World Health Organization

THE Unified DICTIONARY OF ANATOMY

ENGLISH - ARABIC



Librairie du Liban
Publishers



World Health Organization

THE Unified DICTIONARY OF ANATOMY

ENGLISH - ARABIC





Librairie du Liban *Publishers* SAL
P.O.Box: 11-9232 Beirut, Lebanon

website: www.ldlp.com
e-mail: info@ldlp.com

First Edition 2005

ISBN: 9953-33-479-X

Printed in Lebanon

منظمة الصحة العالمية

معجم التشريح الموحد

إنكليزي - عربي







Contents

In the name of God, the Compassionate, the Merciful

Foreword

By

Dr Hussein A. Gezairy, MD, FRCS

Regional Director for the WHO Eastern Mediterranean Region

Field experience and evidence based research have confirmed the importance of providing medical information and relaying health related messages in the language people speak and use for everyday dealings, for expressing their concerns and for solving their problems. In-depth studies have confirmed the simple observation that dealing with people in unfamiliar foreign languages represents a form of alienation between service provider and receiver. Resulting confusion can have a cumulative negative effect on both parties. As health care service provider, we can save patients' lives and relieve them and the community from the burden of disease and disability if we present information to them in a familiar, easily assimilated language.

In this regard, the Ministers of Health in the Eastern Mediterranean Region, especially the Arab Ministers, adopted the Arab Medical Union initiative in the late 1960s with the aim of issuing and continuously, updating the Unified Medical Dictionary. In cooperation with the Director General of the World Health Organization, the Organization established an Arabic programme, followed by a resolution of the Regional Committee for the Eastern Mediterranean stipulating the importance of education in national languages. A resolution was also issued allocating a percentage of the budget in the World Health Organization to support education and awareness in national languages.

In response to the requests of the Arab Medical Union the Regional Office, has shouldered the responsibility of issuing and updating the Unified Medical Dictionary, culminating in this electronic version encompassing about 140 000 terms. This is in addition to the specialized dictionaries for dentistry, pharmacy, anatomy and others. In addition, the Regional Office, through the WHO Arabic programme, has translated some selected publications of the Organization into Arabic and distributed the publications prepared in the Regional Office to every branch of medical and hygienic sciences throughout the Arab countries, to be available to all doctors, health workers, medicine students and all faculties of hygienic sciences.

This dictionary is the harvest of joint work of the World Health Organization Arabic programme and the Arab Dentist Medical Union and the Society for Pharmacy faculties in the Arab World. The Dictionary aims at making the fundamental terms in the field of dentistry,

pharmacy and anatomy accessible to Arab dentists, pharmacists, doctors, students and scientific Arab writers. It also encompasses many general medical and hygienic terms that can be of help to both dentists and pharmacists.

Finally, I would like to extend my deep thanks and appreciation to all those who launched this honourable journey. These include the Arab Medical Union, especially its former Assistant Secretary Dr Ezzat Mostafa, who made the idea of unifying medical and health terminology a reality, and supported the first critical steps until the first edition of the Unified Medical Dictionary came into light. Also, the Council of Arab Ministers of Health, who continued the task and referred it to the World Health Organization Regional Office for the Eastern Mediterranean. I wish also to extend my thanks to the members of the First Committee for Terminology Unification, especially Mr Mahmoud Al Jalili, as well as all the other members, and to Dr Mohammad Haytham Al Khayat, the current rapporteur for the Committee. My thanks and appreciation go also to the late scholar of language and medicine, Professor Sadek Al Helali, God peace be upon him, as well as to Dr Kassem Sara, who has played a pivotal role in this outstanding achievement, mounting to 140 000 terms, and to all who have participated in it whether by giving opinion, correcting or even criticizing.

May God Almighty accept this work and send who develops and updates it. We hope it will serve as impetus for the Arabization of all the hygienic sciences throughout the Arab world.

Introduction

By
Dr Mohamed Tawfeek Al Rakhawi

Anatomy holds a special place among the basic medical sciences taught to our students of medicine and health sciences. Anatomy is their first encounter with the medical sciences, and is therefore deeply rooted in their minds from the moment they first step across the threshold of the Faculty of Medicine, until the end of their professional careers. Indeed, understanding the structure, composition and functions of the organs in their normal state is the entry point for understanding the specific ailment of any patient and the cause of the illness and for making a rational plan for effective treatment.

Successive generations of scholars have paid due consideration to anatomy. The Arabs were the first to grant it the practical and realistic position that characterizes it today and to remove it from the realm of supposition and imagination. They laid down a lot of the Arabic nomenclature, creating a complete body of anatomy terms, to the extent that there are very few transliterated terms.

It is no surprise therefore that anatomical nomenclature was the subject of extensive efforts by the working committee responsible for Arabic medical terminology, which was entrusted with developing successive editions of the Unified Medical Dictionary. Dr Hussein A Gezairy, Regional Director for the Eastern Mediterranean Region of the World Health Organization, formed a committee for anatomical terminology comprising Dr Mohammad Haytham Al Khayat as the rapporteur, Dr Ahmed Diab and Dr Mohammad Tawfeek Al Rakhawi. The committee built on the achievements of the International Committee for Anatomical Terminology and what had previously been written by Arab scientifists. This committee has been very influential in establishing and agreeing nomenclature and this has facilitated the derivation and clarity of description of anatomical constituents.

As for this dictionary, its entire content was extracted from the fourth electronic edition of the Unified Medical Dictionary. We have been keen to explain its terms and we hope that we will soon publish the Anotated Unified Anatomy Dictionary in an attractive edition, with the support and encouragement of the Regional Office for the Eastern Mediterranean.

May Almighty Allah accept this work.

مُعْجَمُ التَّشْرِيحِ المُوَحَّدِ

The Unified Dictionary of Anatomy



A

a (arterial blood) مختصر 1. **شريان 2. الدَّمُ الشِّرْيانِيّ**

A-V node مختصر **العُقْدَةُ الأُذَينِيَّةُ البُطَينِيَّة**

A. S. S. (anterior superior spine) مختصر **الشَّوكَةُ الأَمامِيَّةُ العُلْوِيَّة**

aa (arteries) مختصر **شرايين** [ف: شِرْيان]

ab- 1. سابقة بمعنى: **مُنْتَفٍ** (مُنْتَفِي)؛ **مُنافٍ** (مُنافِي)
2. سابقة بمعنى: **مُجْتَنِب؛ مُبْتَعِدٌ عن**

abdomen **البَطْن**

abdomin- سابقة بمعنى **البَطْن**

abdominal **بَطْنِيّ**

abdominal aortic plexus الضَّفيرَةُ الأَبْهَرِيَّةُ البَطْنِيَّة

abdominal aponeurosis السِّفاقُ البَطْنِيّ

abdominal canal (canalis inguinalis) النَّفَقُ البَطْنِيّ (النَّفَقُ الأُرْبِيّ) (يمر فيه الحبل المنوي أو الرباط المبيضي)

abdominal cavity, abdominal coelom جَوفُ البَطْن

abdominal line خَطٌّ بَطْنِيّ

abdominal membrane (peritoneum) الغِشاءُ البَطْنِيّ (الصِّفاق)

abdominal orifice of uterine tube الفُوْهَةُ البَطْنِيَّةُ للبُوق

abdominal region (cavitas abdominalis) ناحِيَةُ البَطْن (جَوفُ البَطْن)

abdominal ribs (false ribs) الأَضْلاعُ البَطْنِيَّة (الأَضْلاعُ الكاذِبَة)

abdominal splanchnic nerve العَصَبُ الحَشَوِيُّ البَطْنِيّ

abdominal vertebrae (vertebrae lumbales) الفِقَراتُ البَطْنِيَّة (الفِقَراتُ القَطَنِيَّة)

abdominal watershed مُسْتَجْمَعُ السَّوائِلِ البَطْنِيَّة

abdominal zones **المَناطِقُ البَطْنِيَّة**

abdominocystic **بَطْنِيٌّ مَثانِيّ؛ بَطْنِيٌّ مَرارِيّ**



abdominal regions **نَواحي البطن**

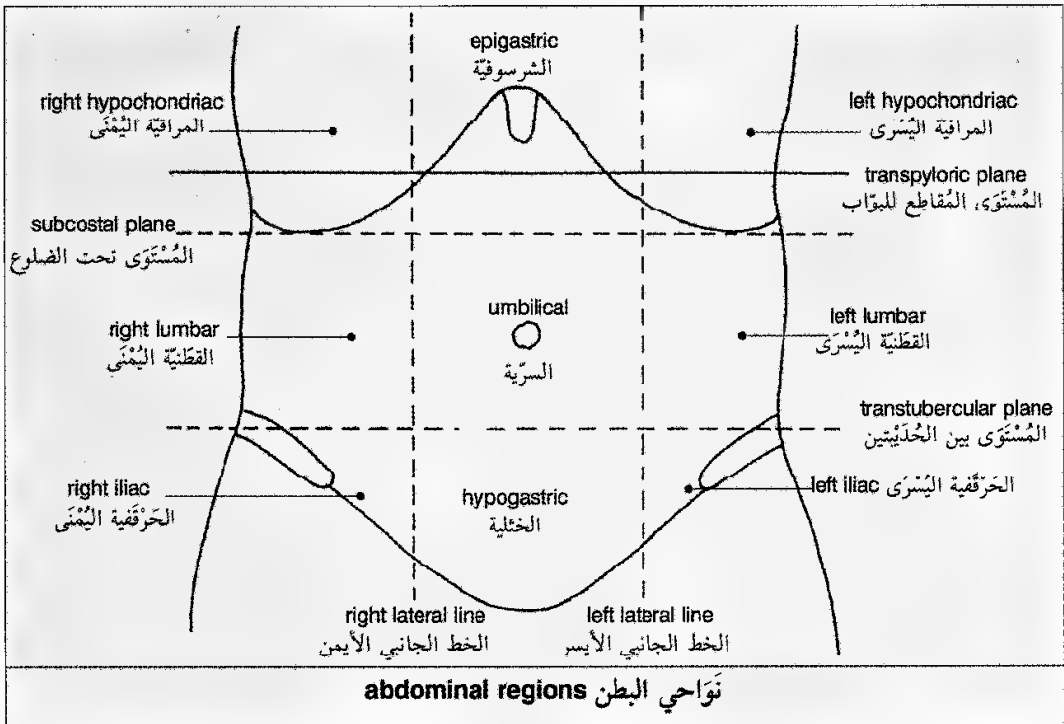

abdominoposterior **البَطْنُ للخَلْف** (وضعية جنينية)
abdominoscrotal **بَطْنِيٌّ صَفَنِيّ**
abdominothoracic **بَطْنِيٌّ صَدْرِيّ**
abdominothoracic arch **قوسٌ بَطْنِيَّةٌ صَدْرِيَّة**
abdominovaginal **بَطْنِيٌّ مَهْبِلِيّ**
abdominovesical **بَطْنِيٌّ مَثانِيّ**
abdominovesical pouch **الجَيبَةُ البَطْنِيَّةُ المَثانِيَّة**
abducens **مُبَعِّد**
abducens nucleus نَواةُ العَصَبِ المُبَعِّد
abducens oculi (musculus rectus lateralis bulbi) مُبَعِّدَةُ العَين (العَضَلَةُ المُسْتَقيمَةُ الوَحْشِيَّةُ للمُقْلَة)
abducent **مُبَعِّد**
abducent nerve **العَصَبُ المُبَعِّد**
abduct **يُبَعِّد**
abduction **تَبْعيد**
abductor **العَضَلَةُ المُبَعِّدَة**
abductor muscle of great toe العَضَلَةُ المُبَعِّدَةُ لإبْهامِ القَدَم
abductor muscle of little finger العَضَلَةُ المُبَعِّدَةُ لخِنْصَرِ اليَد
abductor muscle of little toe العَضَلَةُ المُبَعِّدَةُ لخِنْصَرِ القَدَم
aberrant **زائِغ**
aberrant bundle حُزْمَةٌ زائِغَة
aberrant duct قَناةٌ زائِغَة
aberrant ductules قُنَيّاتٌ زائِغَة (في الخصية)
aberrant thyroid دَرَقِيَّةٌ زائِغَة
aberratio testis **زَيغُ الخُصْيَة**
abluminal **مُبْتَعِدٌ عَنِ اللُّمْعَة**
aborad, aboral **مُبْتَعِدٌ عَنِ الفَم**
abs- سابقة بمعنى **بَعيدًا عَنْ**
abscission layer **طَبَقَةُ الاسْتِئْصال**
absconsio **حُقَيْق**
absolute **مُطْلَق**
absolute field السَّاحَةُ المُطْلَقَة (في قشر الدماغ)
absolute pocket (periodontal pocket) جَيبَةٌ مُطْلَقَة (جَيبَةُ دَواعِمِ السِّنّ)
absorbent **ماصّ**
absorbent gland (lymph node) عُقْدَةٌ ماصَّة (عُقْدَةٌ لِمْفِيَّة)
absorbent organ عُضْوٌ ماصّ
absorbent system (lymphatic system) الجُمْلَةُ الماصَّة (الجُمْلَةُ اللِّمْفِيَّة)
absorbent vessels (lymphatic vessels) أوعِيَةٌ ماصَّة (أوعِيَةٌ لِمْفِيَّة)
absorption cavities **أجْوافُ الامْتِصاص** (في العِظام)
abterminal **مُسْتَرْكِز** (مُتَّجِهٌ مِنَ الأطرافِ نَحوَ المركز)
abut **1. يُناكِب 2. يُتاخِم**
acanth- سابقة بمعنى. **الشَوكَة؛ الشوك**
acantha 1. **السِّيساء** (العَمودُ الفِقْرِي) 2. **سِنْسِنَة** (النُّتوءُ الشَّوكِيُّ لِلْفِقْرَة)
acanthion **الشُّوَيكَى؛ الشُّوَيْكَة** (نُقْطَةٌ فِي قاعِدَةِ الشَّوكِ الأنْفِيِّ الأمامِي)
acanthoid **شَوكانِيّ**
acanthopelvis, acanthopelyx حَوضٌ ناتِئُ الشَّوكَة
acaudal **عَديمُ الذَّيل**
acaudate **عَديمُ الذَّيل**
accelerating center **مَرْكَزٌ مُعَجِّل**
accelerator nerve **عَصَبٌ مُعَجِّل**
accelerator urinae (musculus bulbospongiosus) **مُعَجِّلَةُ التَّبَوُّل** (العَضَلَةُ البَصَلِيَّةُ الإسْفَنْجِيَّة)
accessiflexor **المُثْنِيَةُ الإضافِيَّة** (عضلة)
accessorius, accessory **إضافِيّ**
accessory basilar vein الوَريدُ القاعِدِيُّ الإضافِيّ
accessory bone عَظْمٌ إضافِيّ
accessory bronchi القَصَباتُ الإضافِيَّة
accessory bud بُرْعُمٌ إضافِيّ
accessory canal قَناةٌ إضافِيَّة
accessory cartilages of nose غَضاريفُ الأَنْفِ الإضافِيَّة
accessory cephalic vein الوَريدُ الرَّأْسِيُّ الإضافِيّ
accessory cuboid bone عَظْمٌ نَرْدِيٌّ إضافِيّ
accessory deep peroneal nerve العَصَبُ الإضافِيُّ الشَّظَوِيُّ العَميق

accessory diaphragm (diaphragma urogenitale) الحِجابُ الإضافيّ (الحِجابُ البَوليُّ التّناسُلِيّ)
accessory duct قَناةٌ إضافِيَّة
accessory ganglia (ganglia intermedia) العُقَدُ الإضافِيَّة (العُقَدُ المُتَوَسِّطَة)
accessory gland غُدَّةٌ إضافِيَّة
accessory ligament رِباطٌ إضافِيّ
accessory ligament of humerus (ligamentum coracohumerale) الرِّباطُ الإضافِيُّ للعَضُد (الرِّباطُ الغُرابِيُّ العَضُدِي)
accessory ligaments of digits of hand الأَرْبِطَةُ الإضافية لأَصابِع اليَدِ
accessory ligaments of metacarpophalangeal joints (ligamenta collateralia articulationum metacarpophalangealium) الأَرْبِطَةُ الإضافِيَّةُ للمَفاصِل السَّنْعِيَّةِ السُّلاَمِيَّة (الأَرْبِطَةُ الجانِبِيَّةُ لِلْمفاصِلِ السَّنْعِيَّةِ السُّلامِيَّة)
accessory meningeal artery الشِّرْيانُ السِّحائِيُّ الإضافِيّ
accessory mullerian funnel القِمْعُ الإضافِيُّ المُولِّرِيّ
accessory muscle عَضَلَةٌ إضافِيَّة
accessory nerve العَصَبُ الإضافِيّ
accessory obturator nerve العَصَبُ الإضافِيُّ السِّدادِيّ
accessory oculomotor nucleus النَّواةُ الإضافِيَّةُ لمُحَرِّكِ العَين
accessory organs of eye الأَعْضاءُ الإضافِيَّةُ للعَين
accessory palatine canals (canales palatini minores) الأَنْفاقُ الحَنَكِيَّةُ الإضافِيَّة (الأَنْفاقُ الحَنَكِيَّةُ الصَّغيرَة) (تمر فيها أعصاب وعروق)
accessory palatine foraminae الثُّقَبُ الإضافِيَّةُ الحَنكِيَّة
accessory phrenic artery الشِّرْيانُ الحِجابِيُّ الإضافِيّ
accessory phrenic nerve العَصَبُ الإضافِيُّ الحِجابِيّ
accessory portal system of Sappey الجِهازُ البابِيُّ الإضافِيُّ لسَابي
accessory recess of elbow الرَّدْبُ الإضافِيُّ للمِرْفَق
accessory salivary gland غُدَّةٌ لُعابِيَّةٌ إضافِيَّة
accessory spleen الطِّحالُ الإضافِيّ

accessory suprarenal capsules (glandulae suprarenales accessoriae) المَحافِظُ الكُظْرِيَّةُ الإضافِيَّة (الغُدَدُ الكُظْرِيَّةُ الإضافِيَّة)
accessory thymic nodules العُقَيداتُ التُّوتِيَّةُ الإضافِيَّة
accessory thyroid دَرَقِيَّةٌ إضافِيَّة
accessory tubercle الحُدَيبَةُ الإضافِيَّة
accompanying vein **وَرِيدٌ مُرافِق**
accompanying vein of hypoglossal nerve الوَرِيدُ المُرافِقُ للعَصَبِ تَحْتَ اللِّسان
accretio cordis **الْتِزاقٌ قَلْبِيّ**
acellular cementum TA **مِلاَطٌ عَدِيمُ الخَلايَا**
acellular mastoid **الخُشَّاءُ العَدِيْمُ الخَلاَيا**
acelous **لاَمُقَعَّرَة** (فقرة)
acervuli **رِمالُ الدِّماغ**
acervuline **مُنْكَتِلَة**
acervulus **رَمْلُ الدِّماغ**
acetabular **حُقِّيّ**
acetabular artery الشِّرْيانُ الحُقِّيّ
acetabular bone (acetabulum) الحُقّ
acetabular fossa الحُفْرَةُ الحُقِّيَّة
acetabular lip (labrum acetabulare) شَفَةُ الحُقّ (شَفا الحُقّ)
acetabular notch (incisura acetabuli) الثُّلْمَةُ الحُقِّيَّة
acetabular recess (fossa acetabuli) الرَّدْبُ الحُقِّيّ (الحُفْرَةُ الحُقِّيَّة)
Achilles bursa **جِرابُ العُرْقُوب**
Achilles tendon (tendo calcaneus TA) **وَتَرُ أخيل** (العُرْقوب)
acicular **إبَرِيّ**
acid glands **غُدَدٌ حَمْضِيَّة** (في المعدة)
acidosteophyte **نابِتَةٌ عَظْمِيَّةٌ مُؤَنَّفَه**
acinar **عُنَيبِيّ**
acinar gland غُدَّةٌ عُنَيبِيَّة
acinotubular gland **غُدَّةٌ عُنَيبِيَّةٌ أُنْبوبِيَّة**
acinous **عُنَيبِيّ**
acinous gland غُدَّةٌ عُنَيبِيَّة

acinus عُنَيبة

acoustic سمْعِيّ

acoustic center مَرْكَزٌ سَمْعِيّ

acoustic crest (crista ampullaris) العُرْفُ السَّمْعِيّ (العُرْفُ الأُمبوليّ)

acoustic duct (meatus acusticus externus) النَّفَقُ السَّمْعِيُّ (الصِّماخُ السَّمْعِيُّ الظَّاهِر)

acoustic labyrinth (cochlea) التِّيهُ السَّمْعِيّ (القوقَعَة)

acoustic maculae البُقَعُ السَّمْعِيَّة

acoustic nerve (nervus vestibulocochlearis) العَصَبُ السَّمْعِيّ (لعَصَبُ الدِّهْليزِيُّ القوقَعِيّ)

acoustic organ (organum spirale) العُضْوُ السَّمْعِيّ (العُضْوُ الحَلَزُونِيّ)

acoustic papilla (organum spirale) الحُلَيْمَةُ السَّمْعِيَّة (العُضْوُ الحَلَزونيّ)

acoustic pit (auditory pit) الوَهْدَةُ السَّمْعِيَّة

acoustic radiation الشُّعُّ السَّمْعِيّ

acoustic spots البُقَعُ السَّمْعِيَّة

acoustic striae السُّطورُ السَّمْعِيَّة

acoustic tubercle الحُدَيبَةُ السَّمْعِيَّة

acousticofacial سَمْعِيٌّ وَجْهِيّ

acousticofacial crest العُرْفُ السَّمْعِيُّ الوَجْهِيُّ

acral طَرَفِيّ

Acrel's ganglion عُقْدَةُ آكريل (كيسة على وتر العضلة الباسطة للرسغ)

acro- سابقة بمعنى طَرَف؛ نِهايَة

acrobystia (preputium penis TA) قُلْفَةُ القَضيب

acromial أَخْرَمِيّ

acromial angle الزاوِيَةُ الأَخْرَمِيَّة

acromial angle of scapula (angulus lateralis scapulae) الزاوِيَةُ الأَخْرَمِيَّةُ للكَتِف (زاوِيَةُ الكَتِفِ الوحشِيَّة)

acromial artery الشِّرْيانُ الأَخْرَمِيّ

acromial bone (acromion) الأَخْرَم

acromial extremity of clavicle النِّهايَةُ الأَخْرَمِيَّةُ للتَّرْقُوَة

acromial facet (facies articularis acromialis claviculae) الوُجَيهُ الأَخْرَمِيّ (الوَجْهُ لمَفصِلِيُّ الأَخْرَمِيُّ لِلتَّرْقُوَة)

acromial network الشَّبَكَةُ الأَخْرَمِيَّة

acromioclavicular أَخْرَمِيٌّ تَرْقُوِيّ

acromioclavicular articulation, acromioclavicular joint المَفْصِلُ الأَخْرَمِيُّ التَّرْقُوِيّ

acromioclavicular ligament الرِّباطُ الأَخْرَمِيُّ التَّرْقُوِيّ

acromiocoracoid أَخْرَمِيٌّ غُرابِيّ

acromiocoracoid ligament الرِّباطُ الأَخْرَمِيُّ الغُرابِيّ

acromiohumeral أَخْرَمِيٌّ عَضُدِيّ

acromion TA الأَخْرَم

acromion process النَّاتِئُ الأَخْرَمِيّ

acromioscapular أَخْرَمِيٌّ كَتِفِيّ

acromiothoracic أَخْرَمِيٌّ صَدْرِيّ

acromphalus 1. مَرْكَزُ السُّرَّة 2. تَبارُزُ السُّرَّة؛ بَجَر

acropetal مُسْتَطْرِف

actiniform مُشَعَّع

acuminate مُؤَنَّف؛ مُذَبَّب

acus إبْرَة

acute حادّ

acute angle زاوِيَةٌ حادَّة

acute process of helix (spina helicis) النَّاتِئُ الحادُّ للحِتار (شَوكَةُ الحِتار)

a.d. (auris dextra) مختصر الأُذُنُ اليُمْنَى

ad- 1. سابقة بمعنى مُتَّجِهٌ نَحْوَ 2. مُجاوِرٌ

Adam's apple الحَرْقَدَة؛ جَوْزَةُ الحَلْق؛ تُفَّاحَةُ آدَم

adamantine ميناء

adamantine layer (enamelum) طَبَقَةُ الميناء

adamantine membrane (cuticula dentis) غِشاءٌ مينائِيّ (جُلَيدَةُ السِّنّ)

adamantine prisms (enamel prisms) مَواشيرُ الميناء

adaxial مُتَّجِهٌ نَحْوَ المِحْوَر

Addison's planes مُسْتَوَياتُ أَديسون (مستويات في الصدر والبطن)

Addison's point نُقْطَةُ أَديسون (النقطة الموسطة في المنطقة الشرسوفية)



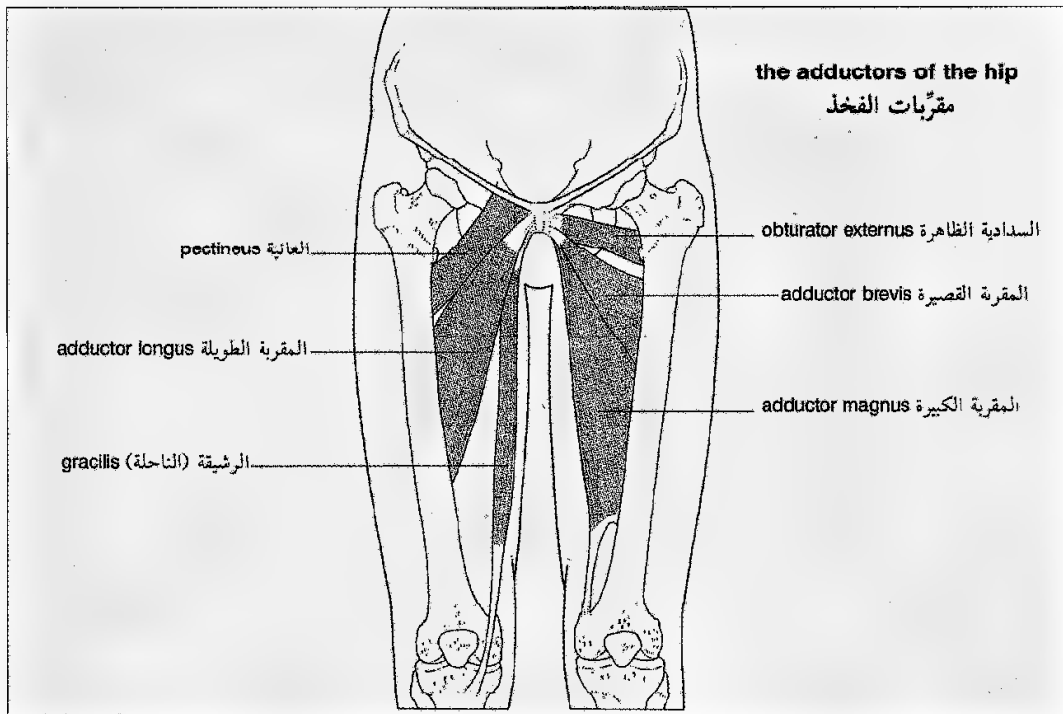

adducent مُقَرِّب

adduct 1. مُعَقَّدٌ إضافِيّ [كيمياء] 2. ناتِجُ إضافَة 3. يُقَرِّب

adduction تَقْريب

adductor مُقَرِّب

adductor canal نَفَقُ العَضَلَةِ المُقَرِّبَة (تمر فيه الأوعية الفخذية والوريد الصافن)

adductor muscle of great toe العَضَلَةُ المُقَرِّبَةُ لإبْهامِ القَدَم

adductor muscle of thumb العَضَلَةُ المُقَرِّبَةُ لإبْهامِ اليَد

adductor tubercle of femur حُدَيبَةُ العَضلةِ المُقَرِّبَةِ الفَخِذِيَّة

adenohypophysis النُّخامِيَّةُ الغُدِّيَّة

adendritic عَديمُ الغُصون

adenoid غُدّانِيّ

adenoid tonsil (tonsilla pharyngealis) لَوزَةٌ غُدّانِيَّة (لَوزَةٌ بُلْعومِيَّة)

adeps renis شَحْمُ الكُلْيَة (المحفظة الشحمية للكُلْيَة)

adhere يَلْتَصِق

adherent مُلْتَصِق

adherent capsule مِحْفَظَةٌ مُلْتَصِقَة

adherent junction (zonula adherens) مَوصِلٌ مُلْتَصِق (النُّطَيقَةُ المُلْتَصِقَة)

adhesis [pl. adhesiones] **الالتصاقة** [ج: الالتصاقات]

adhesio interthalamica TA الالْتِصاقَةُ بَينَ المِهادَين

adipose شَحْمِيّ

adipose arteries of kidney شَرايينُ المِحْفَظَةِ الشَّحْمِيَّةِ للكُلْيَة

adipose body of cheek (corpus adiposum buccae) الجِسْمُ الشَّحْمِيُّ الشِّدْقِيّ

adipose body of ischiorectal fossa الجِسْمُ الشَّحْمِيُّ للحُفْرَةِ الإسْكِيَّةِ المُسْتَقيمِيَّة

adipose body of orbit الجِسْمُ الشَّحْمِيُّ للحَجاج

adipose capsule مِحْفَظَةٌ شَحْمِيَّة

adipose folds of pleura الطَّيّاتُ الشَّحْمِيَّةُ للجَنْبَة

adipose fossae حُفَرٌ شَحْمِيَّة (تحت ثدي المرأة)

adipose ligament of knee (of Cruveilhier) الرِّباطُ الشَّحْمِيُّ للرُّكْبَةِ لكرُوفيه (الثَّنْيَةُ الزَّليلِيَّةُ تَحتَ الرَّضفَة)

adipose organ عُضْوٌ شَحْمِيّ

aditus [pl. aditus] **مَدْخَل** [ج: مَداخِل]
aditus ad antrum TA مَدْخَلُ الغار
aditus ad antrum mastoideum مَدْخَلُ الغارِ الخُشّائيّ
aditus ad antrum tympanicum مَدْخَلُ الغارِ الطَّبْليّ
aditus ad aquaeductum cerebri مَدْخَلُ المَسالِ الدِّماغِيّ
aditus ad pelvis مَدْخَلُ الحَوض
aditus ad saccum peritonaei minorem (foramen epiploicum) مَدْخَلُ الكيسِ الصِّفاقيِّ الصَّغير (الثُّقْبَةُ الثَّرْبِيَّة)
aditus intestinalis (intestinal portal) مَدْخَلُ الأَمْعاء (البَوّابَةُ المِعَوِيَّة) [جنين]
aditus laryngis TA مَدْخَلُ الحَنْجَرَة
aditus orbitae TA مَدْخَلُ الحَجاج
aditus vaginae مَدْخَلُ المَهْبِل
adjacency **مُجاوَرَة**
adjacent **مُجاوِر**
admaxillary **مُجاوِرٌ للفَكِّ العلوي**
admaxillary gland (glandula parotidea accessoria) **الغُدَّةُ المُجاوِرةُ للفَكِّ العُلْوِيّ** (الغُدَّةُ النَّكَفِيَّةُ الإضافِيَّة)
admedial **مُجاوِرٌ للنَّاصِف**
admedian **مُتَّجِهٌ نَحْوَ النَّاصِف**
adminicula **مَساميك** [ف: مِسْماك]
adminiculum **مِسْمَاك** [ج: مساميك]
adminiculum lineae albae TA مِسْمَاكُ الخَطِّ الأَبْيَض
admortal **مُتَّجِهٌ نَحْوَ التَّمَوُّت**
adnasal **مُجاوِرٌ للأَنْف**
adnate **مُتَلاحِمُ الأَجْزاء**
adnerval, adneural **1. مُجاوِرٌ للعَصَب 2. مُتَّجِهٌ نَحْوَ العَصَب**
adnexa **مُلْحَقات**
adnexa mastoidea مُلْحَقاتٌ خُشّائِيَّة
adnexa oculi مُلْحَقاتُ العَين
adnexa uteri مُلْحَقاتُ الرَّحِم
adnexal متعلق **بالمُلْحَقات**
adoccipital fissure **الشَّقُّ المُتَّصِلُ بالقَذالِيّ**
adoral **1. مُتَّجِهٌ نَحْوَ الفَم 2. مُجاوِرٌ للفَم**
adorbital **مُجاوِرٌ للحَجاج**
adrenal **كُظْرِيّ**
adrenal body (adrenal gland) جِسْمُ الكُظْر (الغُدَّةُ الكُظْرِيَّة)
adrenal capsule (glandula suprarenalis TA) المِحْفَظَةُ الكُظْرِيَّة (الغُدَّةُ الكُظْرِيَّة)
adrenal cortex قِشْرُ الكُظْر
adrenal gland الغُدَّةُ الكُظْرِيَّة
adrenal veins الأَوردَةُ الكُظْرِيَّة
adrenomedullary متعلق **بلُبِّ الكُظْر**
adsternal **1. مُجاوِرٌ للقَصّ 2. مُتَّجِهٌ نَحْوَ القَصّ**
adterminal **مُسْتَطْرِف**
adtorsion (intorsion) **انْحِوَالٌ إنْسِيّ**
adventitia (tunica adventitia) **الغِلالَةُ البَرّانِيَّة**
adventitial **بَرّانِيّ**
adventitious coat of uterine tube **غِلالَةُ البوقِ البَرّانِيَّة**
adventitious membrane **غِشاءٌ بَرّانِيّ**
adversive **إبْتِعادِيُّ التَّدْوير**
adversive field **ساحَةُ التَّوجيه العَكْسِيّ**
Aeby's muscle (musculus depressor labii inferioris) **عَضَلَةُ إيبي** (العَضَلَةُ الخافِضَةُ للشَّفَةِ السُّفْلَى)
Aeby's plane **مُسْتَوَى إيبي** (في القحف)
affenspalte (sulcus lunatus) **التَّلَمُ الهِلالِيّ** (في المخيخ)
afferent **وارِد** (وعاء أو عصب ينقل نحو المركز)
afferent artery شِرْيانٌ وارِد
afferent artery of glomerulus شِرْيانُ الكُبَيبَةِ الوارِد
afferent nerve عَصَبٌ وارِد
afferent pathway سَبيلٌ وارِد
afferent veins أَوردَةٌ وارِدَة
afferent vessels of lymph node أَوعِيَةٌ وارِدَةٌ للعُقْدَةِ اللِّمْفِيَّة
afferentia **الأَوعِيَةُ الوارِدَة**
afterbirth **الخَلاص**
afterbrain (metencephalon) **الدِّماغُ التَّالِي**
aganglionic **عَديمُ العُقَد**

agger **نابِرَة**
agger nasi نابِرَةُ الأَنْف
agger perpendicularis (eminence fossa triangularis auriculae) النَّابِرَةُ المُعامِدَة (بارِزَةُ حُفْرَةِ الصِّيوانِ المُثَلَّثَة)
agger valvae venae نابِرَةُ صِمامِ الوَرِيد
aggeres **نَوابِر**
aggregate nodules (folliculi lymphatici aggregati) **عُقَيْداتٌ مُكَدَّسة** (جُرَيْباتٌ لِمْفِيَّةٌ مُكَدَّسَة)
aggregated follicles **الجُرَيباتُ المُتَكَدِّسَة**
aggregated follicles of vermiform appendix الجُرَيباتُ المُتَكَدِّسَةُ للزَّائِدَةِ الدُّودِيَّة
agitator caudae **الرَجْراجَةُ الذَّنَبِيَّة**
aglomerular **كُلْيَةٌ عَديمَةُ الكُبَيبات**
agminated glands (folliculi lymphatici aggregati) **عُقَدٌ مُتَكَدِّسَة** (جُرَيباتٌ لِمْفِيَّةٌ مُتَكَدِّسَة)
agonist, agonistic **ناهِضَة؛ ناهِض** (عضلة؛ مادّة)
agonistic muscle عَضَلَةٌ ناهِضَة
agranular **غَيْرُ مُحَبَّب**
agranular cortex القِشْرَةُ غَيْرُ المُحَبَّبَة
air saccules (alveolar saccules) **الكُيَيْساتُ الهَوائِيَّة** (الكُيَيْساتُ السَّنْخِيَّة)
ala TA **جَناح**
ala alba medialis (area vestibularis) الجَناحُ الأَبْيَضُ الإِنسِيّ (الباحَةُ الدِّهْليزِيَّة)
ala auris (auricula) جَناحُ الأُذُن (صِيوانُ الأُذُن)
ala cinerea الجَناحُ الرَّمادِيّ
ala cristae galli TA جَناحُ عُرْفِ الدِّيك
ala lobuli centralis cerebelli TA جَناحُ الفُصَيصِ المَرْكَزِيِّ لِلمُخَيخ
ala magna ossis sphenoidalis TA, ala major ossis sphenoidalis الجَناحُ الكَبيرُ لِلعَظْمِ الوَتَدِيّ
ala minor ossis sphenoidalis TA الجَناحُ الصَّغيرُ لِلعَظْمِ الوَتَدِيّ
ala nasi TA جَناحُ الأَنْف
ala of vomer جَناحُ المِيكَعَة
ala ossis ilii TA, ala ossis ilium جَناحُ عَظْمِ الحَرْقَفَة
ala vespertilionis (mesosalpinx) مِسْراقُ البوق
ala vomeris TA جَناحُ المِيكَعَة
ala-tragal line الخَطُّ الجَناحِيُّ الزَّنَمِي
alae **أَجْنِحَة؛ جَناحان**
alae lingulae cerebelli TA جَناحا اللُّسَينِ المُخَيخِيّ
alar **جَناحِيّ**
alar bone (os sphenoidale) العَظْمُ الجَناحِيّ (العَظْمُ الوَتَدِيّ)
alar folds (plicae alares) الطَّيّاتُ الجَناحِيَّة (الثَّنْياتُ الجَناحِيَّة)
alar ligaments الأَرْبِطَةُ الجَناحِيَّة
alar ligaments of knee (plicae alares) الأَرْبِطَةُ الجَناحِيَّةُ لِلرُّكْبَة (الثَّنْياتُ الجَناحِيَّة)
alar plate (lamina alaris) الصَّفيحَةُ الجَناحِيَّة
alar process of sacrum (crista sacralis lateralis) النّاتِئُ الجَناحِيُّ لِلعَجُز (العُرْفُ الوَحْشِيُّ لِلعَجُز)
alar spine الشَّوكَةُ الجَناحِيَّة (شَوكَةُ العَظْمِ الوَتِدِيّ)
alate, alatus **مُجَنَّح**
alba **أَبْيَض**
Albarran's gland **غُدَّةُ أَلباران** (جزء من غدة البروستاتة)
Albini's nodules **عُقَيْداتُ أَلْبيني** (على حوافي الصمامات الأذينية البطينية)
Albinus' muscle (1. musculus risorius, 2. musculus scalenus medius) **عَضَلَةُ آلبينوس** (1. العَضَلَةُ الضَّحِكِيَّة 2. العَضَلَةُ الأَخْمَصِيَّةُ الوُسْطى)
albuginea **الغِلالَةُ البَيْضاء**
albuginea oculi (sclera) الغِلالَةُ البَيضاءُ العَينِيَّة (الصُّلْبَة)
albuginea ovarii (tunica albuginea ovarii) الغِلالَةُ البَيضاءُ المَبيْضِيَّة
albuginea penis (tunica albuginea corporum cavernorom) الغِلالَةُ البَيضاءُ القَضيبِيَّة (الغِلالَةُ البَيضاءُ لِلجِسْمِ الكَهْفِيّ)
albuginea testis (tunica albuginea testis) الغِلالَةُ البَيضاءُ الخُصْوِيَّة
albugineous متعلق **بالغِلالَةِ البَيْضاء**
albugineous coat **الغِلالَةُ البَيْضاء**

Alcock's canal (canalis pudendalis) نَفَق آلكوك (النَّفَقُ الفَرْجِيُّ)
aliform جَناحِيُّ الشَّكل
aliform expansion تَوَسُّعٌ جَناحِيُّ الشَّكل
aliform process of sphenoid bone (ala minor ossis sphenoidalis) النَّاتِئُ الجَناحِيُّ الشَّكلِ للعَظْمِ الوَتِدِيّ (الجَناحُ الصَّغيرُ لِلعَظْمِ الوَتِدِيّ)
alimentary canal, alimentary duct, alimentary system, alimentary tract, alimentary tube الجِهازُ الهَضْمِيّ؛ القَناةُ الهَضْمِيَّة
alinasal جَناحِيٌّ أَنْفِيّ
alinement 1. تَرْصيف 2. اِرْتِصاف الأَسْنان
alisphenoid جَناحِيٌّ وَتَدِيّ
alisphenoid area بَاحَةُ جَناحِ الوَتِدِيّ
alisphenoid bone (ala major ossis sphenoidalis) العَظْمُ الجَناحِيُّ الوَتَدِيّ (الجَناحُ الكَبيرُ لِلعَظْمِ الوَتَدِيّ)
alisphenoid canal نَفَقُ جَناحِ الوَتَدِي
allanto- 1 سابِقة بِمعنى السُّجُق 2 السِّقاء [جنين]
allantochorionic pouch الجَيبَةُ السِّقائِيَّةُ المَشيمائِيَّة
allantoic artery الشِّرْيانُ السِّقائِيّ
allantoid membrane (allantois) الغِشاءُ السِّقَّائِيُّ (السِّقاء)
allocortex (archicortex) القِشْرَةُ العَريقَة (المُخَيَّة العَريقَة)
alpha helix الحِلزُ أَلْفا
Alsberg's angle (Alsberg's triangle) زاوِيَةُ آلزبيرغ (مُثَلَّثُ آلزبيرغ)
Alsberg's triangle مُثَلَّثُ ألسبيرغ (في عنق الفخذ)
alvei [sing. alveus] عالِيات [ف: عالِية]؛ شِكْوَات [ف: شِكْوَة]
alveodental canal النَّفَقُ السِّنْخِيُّ السِّنِّيّ
alveolabial groove التَّلَمُ السِّنْخِيُّ الشَّفَوِيّ
alveolar سِنْخ
alveolar angle زاوِيَةٌ سِنْخِيَّة
alveolar arc, alveolar arch قَوسٌ سِنْخِيَّة
alveolar artery الشِّرْيانُ السِّنْخِيّ
alveolar bone عَظْمٌ سِنْخِيّ
alveolar border of mandible (arcus alveolaris mandibulae) الحافَةُ السِّنْخِيَّةُ للفَكِّ السُّفْلِيّ (القَوسُ السِّنْخِيَّةُ لِلفَكِّ السُّفْلِيّ)
alveolar border of maxilla (arcus alveolaris maxillae) الحافَةُ السِّنْخِيَّةُ للفَكِّ العُلْوِيّ (القَوسُ السِّنْخِيَّةُ لِلفَكِّ العُلْوِيّ)
alveolar canal of maxilla النَّفَقُ السِّنْخِيُّ للفَكِّ العُلْوِيّ
alveolar canals الأَنْفاقُ السِّنْخِيَّة
alveolar cavities أَجْوافٌ سِنْخِيَّة
alveolar crest العُرْفُ السِّنْخِيّ
alveolar dead space الحَيِّزُ السِّنْخِيُّ الهَامِد
alveolar ductules قُنَيّاتٌ سِنْخِيَّة
alveolar eminences (juga alveolaria) البَوارِزُ السِّنْخِيَّة (المَلاجِمُ السِّنْخِيَّة)
alveolar foramina of maxilla الثُّقَبُ السِّنْخِيَّةُ للفَكِّ العُلْوِيّ
alveolar gingiva اللِّثَةُ السِّنْخِيَّة
alveolar limbus of mandible (arcus alveolaris mandibulae) الحُوفُ السِّنْخِيُّ للفَكّ (القَوسُ السِّنْخِيَّةُ لِلْفَكّ)
alveolar limbus of maxilla (arcus alveolaris maxillae) الحُوفُ السِّنْخِيُّ لفَكِّ العُلْوِيّ (القَوسُ السِّنْخِيَّةُ للفَكِّ العُلْوِيّ)
alveolar line الخَطُّ السِّنْخِيّ
alveolar margin of mandible الحافَةُ السِّنْخِيَّةُ للفَكِّ السُّفْلِيّ
alveolar margin of maxilla الحافَةُ السِّنْخِيَّةُ للفَكِّ العُلْوِيّ
alveolar point النُّقْطَةُ السِّنْخِيَّة
alveolar pores المَسامُ السِّنْخِيَّة
alveolar process (dental process) النَّاتِئُ السِّنْخِيّ (النَّاتِئُ السِّنِّيّ)
alveolar process of mandible النُّتوءُ السِّنْخِيُّ للفَكِّ السُّفْلِيّ
alveolar ridge الحَرْفُ السِّنْخِيّ
alveolar saccules الكُيَيْساتُ السِّنْخِيَّة
alveolar surface of maxilla السَّطْحُ السِّنْخِيُّ للفَكِّ العُلْوِيّ
alveolar volume الحَجْمُ السِّنْخِيّ

alveolare السُّنَيْخي (نقطة تشريحية)

alveoli [sing. alveolus] أَسْناخ [ف: سنخ]

alveoli dentales mandibulae TA الأَسْناخُ السِّنِّيَّةُ للفَكِّ السُّفْلِيّ

alveoli dentales maxillae TA الأَسْناخُ السِّنِّيَّةُ للفَكِّ العُلْوِيّ

alveoli pulmonis الأَسْناخُ الرِّئَوِيَّة

alveolingual groove التَّلَمُ السِّنْخِيُّ اللِّسانِيّ

alveolingual line الخَطُّ السِّنْخِيُّ اللِّسانِيّ

alveolobasal سِنْخِيٌّ قاعِدِيّ

alveolobasilar line الخَطُّ السِّنْخِيُّ القاعِدِيّ

alveolobuccal groove التَّلَمُ السِّنْخِيُّ الشِّدْقِيّ

alveolocapillary سِنْخِيٌّ شُعَيرِيّ

alveolocapillary membrane غِشاءٌ سِنْخِيٌّ شُعَيرِيّ

alveolodental membrane (periodontal ligament) الغِشاءُ السِّنِّيُّ السِّنْخِيّ (رباط دواعِم السِّنّ)

alveologingival line الخَطُّ السِّنْخِيُّ اللِّثَوِيّ

alveololabial سِنْخِيٌّ شَفَوِيّ

alveololabialis sulcus التَّلَمُ السِّنْخِيُّ الشَّفَوِيّ

alveololingual سِنْخِيٌّ لِسانِيّ

alveolonasal height الارْتِفاعُ السِّنْخِيُّ الأَنْفِيّ

alveolonasal line الخَطُّ السِّنْخِيُّ الأَنْفِيّ

alveolus [pl. alveoli] سِنْخ [ج: أَسْناخ]

alveus [pl. alvei] عالِيَة؛ شِكْوَة

alveus communis (utriculus) القُرَيبَة

alveus hippocampi TA, alveus of hippocampus عالِيَةُ الحُصَين

ambiguospinothalamic متعلق بالنَّواةِ المُلْتَبِسَة والنُّخاعِ والمِهاد

ambiguous مُلْتَبِس

ambiguous layer الطَّبَقَةُ المُلْتَبِسَة (في الدماغ)

ambiguous nucleus النَّواةُ المُلْتَبِسَة

ambilateral بالجانِبَين

ambiversion تَوازُنُ المِزاج

ambo, ambon أُسْكُوبَة (حَلَقَةٌ لِيفِيَّةٌ غُضْرُوفِيَّةٌ تُحيطُ بِرَأْسِ العَظْمِ الطَّويل)

ameboid glia دِبْقٌ عَصَبِيٌّ أَميبانِيّ

ameloblastic layer طَبَقَةُ الأَرومَةِ الميناثِيَّة

amesiality مُجافاةُ النَّاصِف

amicula [sing. amiculum] كِسْوَات [ف: كِسْوَة]

amiculum [pl. amicula] كِسْوَة [ج: كِسْوات]

Ammon's formation (hippocampus) تَشَكُّل آمون (الحُصَين)

Ammon's horn (hippocampus) قَرْنُ آمون (الحُصَين)

amnion السَّلى



amnion السلى

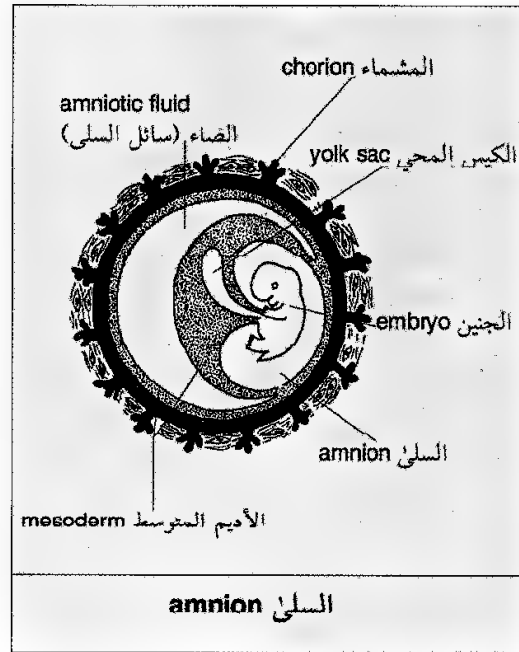

amniotic سَلَوِيّ

amniotic caruncles لُحَيماتٌ سَلَوِيَّة

amniotic fold الطَّيَّةُ السَّلَوِيَّة

amniotic villus زُغابَةٌ سَلَوِيَّة

amphiarthrodial اِرْتِفاقِيّ

amphiarthrosis (symphysis) اِرْتِفاق

amphidiarthrodial joint (amphidiarthrosis) 1. مُتَقابِلُ المَفْصِل 2. مَفْصِلٌ مُتَقابِل

amphidiarthrosis مَفْصِلٌ تَقابُلِيّ

ampulla TA [pl. ampullae] أَمْبولَة [ج: أمبولات]

ampulla chyli (cisterna chyli) أَمْبولَةُ الكَيلوس (صِهْريجُ

الكَيلوس)

ampulla ductus deferentis TA أَمْبولَةُ الأَسْهَر

ampulla ductus lacrimalis أَمْبولَةُ قَناةِ الدَّمْع

ampulla duodeni TA الأَمْبولَةُ الاثْناعَشَرِيَّة

ampulla hepatopancreatica TA الأَمْبولَةُ الكَبِدِيَّةُ البَنْكِرْياسِيَّة

ampulla membranacea anterior TA الأَمْبولَةُ الغِشائِيَّةُ الأَمامِيَّة

ampulla membranacea lateralis TA الأَمْبولَةُ الغِشائِيَّةُ الوَحْشِيَّة

ampulla membranacea posterior TA الأَمْبولَةُ الغِشائِيَّةُ الخَلْفِيَّة

ampulla of lacrimal canaliculus أَمْبولَةُ القُنَيَّةِ الدَّمْعِيَّة

ampulla of lacrimal duct أَمْبولَةُ قَناةِ الدَّمْع

ampulla of Thoma أَمْبولَةُ تُوما (فِي شُرَيناتِ لُبِّ الطُّحال)

ampulla of uterine tube أَمْبولَةُ البوق

ampulla of vas deferens أَمْبولَةُ الأَسْهَر

ampulla ossea anterior TA الأَمْبولَةُ العَظْمِيَّةُ الأَمامِيَّة

ampulla ossea lateralis TA الأَمْبولَةُ العَظْمِيَّةُ الوَحْشِيَّة

ampulla ossea posterior TA الأَمْبولَةُ العَظْمِيَّةُ الخَلْفِيَّة

ampulla osseae أَمْبولَةٌ عَظْمِيَّة

ampulla recti TA أَمْبولَةُ المُسْتَقيم

ampulla tubae uterinae TA أَمْبولَةُ البوق

ampullae [sing. ampulla] **أمبولات** [ف: أمبولة]

ampullae lactiferae (sinus lactiferi) (sinus lactiferae) الأَمْبولاتُ اللَّبَنِيَّة (الجُيُوبُ اللَّبَنِيَّة)

ampullae membranaceae TA الأَمْبولاتُ الغِشائِيَّة

ampullae osseae TA الأَمْبولاتُ العَظْمِيَّة

ampullar **أَمْبُولِيّ**

ampullar crest العُرْفُ الأُمْبولِيُّ

ampullary (ampullar) **أَمْبُولِيّ**

ampullary crest العُرْفُ الأَمْبولِيّ

ampullary crura of semicircular duct السِّيقانُ الأَمْبولِيَّةُ للقَنَواتِ الهِلالِيَّة

ampullary osseous crura السِّيقانُ العَظْمِيَّةُ الأَمْبولِيَّة

ampullary sulcus TA التَّلَمُ الأَمْبُولِيّ (في الأذن)

ampullate **أَمْبُولِيُّ الشَّكْل**

ampullifugal **مُسْتَدْبِرُ الأَمْبُولَة**

ampullipetal **مُسْتَقْبِلُ الأَمْبُولَة**

ampullula **أُمَيْلَة**

amygdala **لَوزَة**

amygdala accessoria اللَّوزَةُ الإِضافِيَّة

amygdala of cerebellum (tonsilla cerebelli TA) لوزَةُ المُخَيخ

amygdaliform **لَوزِيُّ الشَّكْل**

amygdaline **لَوزِيّ** (مَنْسُوبٌ لِثَمَرِ اللَّوزِ أو لِلوزَةِ البُلعوم)

amygdaline fissure الشَّقُّ اللَّوزِيّ

amygdalo- سابقة بمعنى **اللَّوْزَة**

amygdaloid **لَوْزِيّ؛ لَوْزانِيّ**

amygdaloid body الجِسْمُ اللَّوزِيّ

amygdaloid fossa الحُفْرَةُ اللَّوزِيَّة

amygdaloid nucleus النَّواةُ اللَّوزانِيَّة

amygdaloid tubercle of Schwalbe (area vestibularis) حُدَيْبَةُ شفالبه اللَّوزِيَّةُ الشَّكْل (الباحَةُ الدِّهْليزِيَّة)

anabolic nerve **عَصَبٌ ابْتِنائِيّ**

anal **شَرْجِيّ، شَرَجِيّ**

anal canal القَناةُ الشَّرجِيَّة

anal cleft الفَلْحُ الشَّرَجِيّ

anal columns أَعْمِدَةُ الشَّرَج

anal dimple رَصْعَةٌ شَرجِيَّة

anal glands (circumanal glands) الغُدَدُ المُحِيطَةُ بالشَّرْج

anal hillock البُروزُ الشَّرْجِيّ

anal papilla الحُلَيمَةُ الشَّرْجِيَّة

anal pit (proctodeum) وَهْدَةُ الشَّرج (المَشْرَجُ)

anal plate (cloacal membrane) الصَّفيحَةُ الشَّرْجِيَّة (الغِشاءُ المِذْرَقِيّ)

anal pouch الجَيبَةُ الشَّرْجِيَّة

anal region النَّاحِيَةُ الشَّرَجِيَّة

anal ridge الحَرْفُ الشَّرَجِيّ

anal ring الحَلَقَةُ الشَّرَجِيَّة

anal sphincter المَصَرَّةُ الشَّرجيَّة
anal triangle المُثَلَّثُ الشَّرَجِيّ
anal tubercle الحُدَيبَةُ الشَّرْجِيَّة
anal valves (valvulae analis) الصِّمَامَاتُ الشَّرْجِيَّة
anal verge حِتارُ الشَّرج
anapophysis **سِنْسِنَةٌ إضافِيَّة**
anastomoses [sing. anastomosis] **تَفاغُرات** [ف: تَفَاغُر]
anastomosis [pl. anastomoses] **تَفاغُر** [تَفَاغُرات]
anastomosis arteriovenosa TA تَفاغُرٌ شِرْيانِيٌّ وَرِيدِيّ
anastomosis of Riolan مُفاغَرَةُ رِيُولان (بَينَ الشَّرْيانَين المَساريقِيَّين العُلْوِيُّ والسُّفْلِيّ)
anastomotic **تَفاغُرِيّ**
anastomotic arch قَوسٌ تَفاغُرِيَّة (لِلأَوعِيَة)
anastomotic magna artery الشِّرْيانُ التَّفاغُرِيُّ الكَبير
anastomotic vessel وِعاءٌ تَفاغُرِيّ
anat. (1. anatomy 2. anatomical) 1. مختصر **تشريح** 2. مختصر **تشريحي**
anatomic **تَشْريحِيٌّ**
anatomic conjugate المُتَقارِنُ التَّشْريحِيّ
anatomic conjugate diameter القُطْرُ التَّشْريحِيُّ المُتَقارِن
anatomic matrix مَطْرِسٌ تَشْريحِيّ
anatomic pathology اباثولوجيا التَّشْريحِيَّة
anatomic sphincter المَصَرَّةُ التَّشْرِيْحِيَّة
anatomical age العُمُرُ التَّشْريحِيّ
anatomical dead space الحَيِّزُ التَّشْريحِيُّ الهَامِد
anatomical neck of humerus العُنُقُ التَّشْريحِيُّ لِعَظْمِ العَضُد
anatomical position الوَضْعِيَّةُ التَّشْريحِيَّة
anatomical rigidity صَمَلٌ تَشْريحِيّ (في عُنُقِ الرَّحِم)
anatomical snuff-box المِسْعَطُ التَّشْريحِيّ
anatomical tubercle (tuberculosis verrucosa cutis) الدَّرَنَةُ التَّشْريحِيَّة (سُلُّ الجِلْدِ الثُّؤلوليّ)
anatomicomedical **تَشْريحِيٌّ طِبِّيّ**
anatomicopathological **تَشْريحِيٌّ باثولوجِيّ**
anatomicophysiological **تَشْريحِيٌّ فِيزْيُولُوجِيّ**
anatomicosurgical **تَشْريحِيٌّ جِراحِيّ**
anatomist's snuff-box **مِسْعَطُ المُشَرِّح** (وَهْدَةٌ في ظَهْرِ اليد عند قاعدة الإبهام بين الأوتار الباسطة للإبهام)
anatomize **يُشَرِّح**
anchoring villus **زُغابَةٌ إرْسائِيَّة**
ancipital **1. ذو رَأْسَين 2. ذُو حافَتَين**
anciroid (ankyroid), **ancistroid** **شِصِّيُّ الشَّكل**
ancon (cubitus) **المِرْفَق**
anconad **مُتَّجِهٌ نَحْوَ المِرْفَق**
anconal (anconeal) مِرْفَقِيّ
anconal fossa (fossa olecrani) **الحُفْرَةُ المِرْفَقِيَّة** (حُفْرَةُ الزُّجّ)
anconeal **مِرْفَقِيّ**
anconeal bursa of triceps muscle الجِرَابُ المِرْفَقِيُّ لِلثُّلاثِيَّةِ الرُّؤوس
anconeal fossa (fossa olecrani) الحُفْرَةُ المِرْفَقِيَّة (حُفْرَةُ الزُّجّ)
anconeus, anconeus muscle (musculus anconeus) **العَضَلَةُ المِرْفَقِيَّة**
anconoid **مِرْفَقِيُّ الشَّكْل**
ancylo- (ankylo-) سابقة بمعنى **الشِّصّ**
ancyroid **شِصِّيُّ الشَّكْل**
Andernach's ossicles (ossa suturalia) **عظيمات آندرناخ** (العُظَيْمَاتُ الدَّرْزِيَّة)
Andersch's ganglion (ganglion inferius nervi glossopharyngei) **عقدة أنديرش** (عُقْدَةُ العَصَبِ اللِسانِيِّ البُلْعومِيِّ السُّفْلِيَّة)
Andersch's nerve (nervus tympanicus) **عَصَبُ آنديرش** (العَصَبُ الطَبْلِيّ)
angeial (vascular) **وِعائِيّ**
angiocavernous **وِعائِيٌّ كَهْفِيّ**
angioid **وِعائِيُّ الشَّكْل**
angioid streaks الأَثْلامُ الوِعائِيَّةُ الشَّكل (في الشَّبَكِيَّة)
angiomesenteric band **الشَّرِيطُ الوِعائِيُّ المَساريقِيّ**
angle **زاوِيَة**

angle of aperture زاوِيَةُ الفُتْحَة (في المجهر)
angle of declination, angle of inclination زاوِيَةُ المَيَلان (في عَظْمِ الفَخِذ)
angle of iris زاوِيَةُ القُزَحِيَّة
angle of jaw, angle of mandible زاوِيَةُ الفَكّ
angle of mouth زاوِيَةُ الفَم
angle of Mulder زاوِيَةُ مُلْدَر (في الوَجْه)
angle of pelvis الزَّاوِيَةُ الحَوْضِيَّة
angle of penis زاوِيَةُ القَضيب
angle of pharynx زاوِيَةُ البُلْعوم
angle of pubis الزَّاوِيَةُ العانِيَّة
angle of rib زاوِيَةُ الضِّلْع
angle of Rolando زاوِيَةُ رولاندو (في الدِّماغ)
angle of rotation زاوِيَةُ الدَّوَران
angle of sternum زاوِيَةُ القَصّ
angle of supination زاوِيَةُ البَسْط
angle of Sylvius زاوِيَةُ سِلْفِيُوس (في المُخّ)
angle of Virchow زاوِيَةُ فِيرْخُوف (في الوَجْه)
angle recession انْحِسارُ الزَّاوِيَة (في الغرفة الأمامية للعين)

angular زاوِيّ
angular aperture الفُتْحَةُ الزَّاوِيَّة
angular artery شِرْيانٌ زاوِيّ
angular fissure (fissura sphenopetrosa) الشَّقُّ الزَّاوِيّ (الشَّقُّ الوَتَدِيُّ الصَّخْرِيّ)
angular gyrus التَّلْفيفُ الزَّاوِيّ
angular head of quadratus labii superioris muscle (musculus levator labii superioris alaeque nasi) الرَّأْسُ الزَّاوِيُّ للعَضَلَةِ المُرَبَّعَة الشَّفَوِيَّةِ العُلْيا (العَضَلَةُ الرَّافِعَةُ لِلشَّفَةِ العُلْيا وَلِجَناحِ الأَنْف)
angular impression for gasserian ganglion (impressio trigeminalis ossis temporalis) الانْطِباعُ الزَّاوِيُّ لِعُقْدَةِ غاسِّر (انْطِباعُ ثُلاثِيِّ التَّوائِمِ عَلَى الصُّدْغِيّ)
angular line الخَطُّ الزَّاوِيّ
angular process of mandible النَّاتِئُ الزَّاوِيُّ للفَكِّ السُّفْلِيّ
angular sphincter مَصَرَّةُ الزَّاوِيَة (في المعدة)
angular spine الشَّوكَةُ الزَّاوِيَّة (شَوكَةُ العَظْمِ الوَتَدِيّ)
angular vein الوَرِيدُ الزَّاوِيّ

angulation **تَزَوٍّ** (تَزَوِي)

anguli [pl. anglus] **زَوايا** [ف: زاوية]

angulus TA [sing. anguli] **زاوِيَة** [ج: زوايا]
angulus acromialis TA زاوِيَةُ الأَخْرَم
angulus anterior pyramidis ossis temporalis الزَّاوِيَةُ الأَمامِيَّةُ الهَرَمِيَّةُ للعظْمِ الصُّدْغِيّ
angulus frontalis ossis parietalis TA الزَّاوِيَةُ الجَبْهِيَّةُ للعَظْمِ الجِدارِيّ
angulus inferior scapulae TA الزَّاوِيَةُ السُّفْلِيَّةُ للكَتِف
angulus infrasternalis thoracis TA الزَّاوِيَةُ تَحْتَ القَصِّيَّةِ للصَّدْر
angulus iridocornealis TA الزَّاوِيَةُ القُزَحِيَّةُ القَرْنَوِيَّة
angulus lateralis scapulae TA الزَّاوِيَةُ الوَحْشِيَّةُ للكَتِف
angulus lateralis tibiae (margo interosseous tibiae) الزَّاوِيَةُ الوَحْشِيَّةُ للظُّنْبُوب (الحافَةُ بَيْنَ العِظامِ لِلظُّنبوب)
angulus mandibulae TA الزَّاوِيَةُ الفَكِّيَّة
angulus mastoideus ossis parietalis TA الزَّاوِيَةُ الخُشَّائِيَّةُ للعَظْمِ الجِدارِيّ
angulus medialis scapulae (superior angle of scapula) الزَّاوِيَةُ الإِنْسِيَّةُ للكَتِف (الزَّاوِيَةُ العُلْوِيَّةُ لِلكَتِف)
angulus medialis tibiae (margo medialis tibiae) الزَّاوِيَةُ الإِنْسِيَّةُ للظُّنْبوب (الحافَةُ الإِنسِيَّةُ لِلظُّنْبُوب)
angulus occipitalis ossis parietalis TA الزَّاوِيَةُ القَذالِيَّةُ للعَظْمِ الجِدارِيّ
angulus oculi lateralis TA الزَّاوِيَةُ الوَحْشِيَّةُ للعَين (اللِّحاظ)
angulus oculi medialis TA الزَّاوِيَةُ الإِنْسِيَّةُ للعَين (الموق)
angulus of stomach زاوِيَةُ المَعِدَة
angulus oris TA زاوِيَةُ الفَم (الصِّوار)
angulus parietalis ossis sphenoidalis الزَّاوِيَةُ الجِدارِيَّةُ للعَظْمِ الوَتَدِيّ

angulus posterior pyramidis ossis temporalis الزَّاوِيَةُ الخَلْفِيَّةُ الهَرَمِيَّةُ للعَظْمِ الصُّدْغِيّ
angulus pubis زاوِيَةُ العانَة
angulus sphenoidalis ossis parietalis TA الزَّاوِيَةُ الوَتَدِيَّةُ للعَظْمِ الجِدارِيّ
angulus sterni TA زاوِيَةُ القَصّ
angulus subpubicus TA الزَّاوِيَةُ العانِيَّةُ التَّحْتانِيَّة
angulus superior pyramidis ossis temporalis الزَّاوِيَةُ العُلْوِيَّةُ الهَرَمِيَّةُ للعَظْمِ الصُّدْغِيّ
angulus superior scapulae TA الزَّاوِيَةُ العُلْوِيَّةُ للكَتِف
angulus venosus زاوِيَةٌ وَرِيدِيَّة

anhistous membranes (membranae deciduae) **الأَغْشِيَةُ السَّاقِطَة**

animal **حَيَوان؛ حَيَوانِيّ**
animal hemisphere نِصْفُ الكُرَةِ الحَيَوانِيّ (في البيضة الملقحة)
animal membrane غِشاءٌ حَيَوانِيّ

ankle **الكاحِل**
ankle bone (talus) عَظْمُ الكاحِل
ankle joint (articulatio talocruralis) مَفْصِلُ الكاحِل (المَفْصِلُ الكاحِلِيُّ السَّاقِيّ)

ankyrism **تَمَفْصُلٌ مِرْساتِيُّ الشَّكْل**

ankyroid (ancyroid) **مِرْساتِيُّ الشَّكْل**

annectant gyri **تَلافِيفُ المُخِّ غَيرُ الثَّابِتَة**

annexa **مُلْحَقات**

annular **حَلَقِيّ**
annular cartilage (cartilago cricoidea) الغُضْروفُ الحَلَقِيُّ (الغضروف الحِلقِيّ)
annular ligament رِباطٌ حَلَقِيّ
annular ligament of base of stapes (ligamentum annulare stapedis) الرِّباطُ الحَلَقِيُّ لِقاعِدَةِ الرِّكاب (الرِّباط الحلَقِيّ الرِّكابِيّ)
annular ligament of radius الرِّباطُ الحَلَقِيُّ الكُعْبُرِيّ
annular ligament of stapes الرِّباطُ الحَلَقِيُّ الرِّكابِيّ
annular ligaments of digits of foot (pars annularis vaginae fibrosae digitorum pedis) الأَرْبِطَةُ الحَلَقِيَّةُ لأَصابِعِ القَدَمِ (الجُزْءُ الحَلَقِيُّ لِلأَغْمادِ اللِّيفِيَّةِ لأَصابِعِ القَدَم)
annular ligaments of digits of hand (pars annularis vaginae fibrosae digitorum manus) الأَرْبِطَةُ الحَلَقِيَّةُ لأَصابِعِ اليَدِ (الجُزْءُ الحَلَقِيُّ لِلأَغْمادِ اللِّيفِيَّةِ لأَصابِعِ اليَد)
annular ligaments of tendon sheaths of fingers (pars annularis vaginae fibrosae digitorum manus) الأَرْبِطَةُ الحَلَقِيَّةُ لأَغْمادِ أَوتارِ الأَصابِع (الجُزْءُ الحَلَقِيُّ لِلأَغْمادِ اللِّيفِيَّةِ لأَصابِعِ اليَد)
annular plexus الضَّفِيرَةُ الحَلَقِيَّة
annular rings (pleural rings) الحَلَقاتُ الحَلَقِيَّة (الحَلَقاتُ الجَنْبِيَّة)

annulate **مُحَوْلَق** (يَتَأَلَّفُ مِن حَلَقات)؛ حَلَقِيّ
annulate lamellae صُفاحاتٌ حَلَقِيَّة

annulet **حُلَيقَة**

annuli [sing. annulus] **حَلَقات** [ف: حَلَقَة]

annulose **مُحَلَّق** (ذُو حَلَقات)

annulospiral **حَلَقِيٌّ حَلَزونِيّ**

annulus TA [pl. annuli] **حَلَقَة** [ج: حَلَقات]
annulus abdominalis الحَلَقَةُ البَطْنِيَّة
annulus abdominalis abdominis (anulus inguinalis profundus TA) الحَلَقَةُ البَطْنِيَّة (الحَلَقَةُ الأُرْبِيَّةُ العَمِيقَة)
annulus ciliaris (orbiculus ciliaris TA) الحَلَقَةُ الهَدَبِيَّة (الدُّوَيرَةُ الهَدَبِيَّة)
annulus conjunctivae TA حَلَقَةُ المُلْتَحِمَة
annulus femoralis TA الحَلَقَةُ الفَخِذِيَّة
annulus fibrocartilagineus membranae tympani TA الحَلَقَةُ اللِّيفِيَّةُ الغُضْروفِيَّةُ لِغِشاءِ الطَّبْل
annulus fibrosis cordis TA الحَلَقَةُ القَلْبِيَّةُ اللِّيفِيَّة
annulus fibrosus الحَلَقَةُ اللِّيفِيَّة (لِلقُرْصِ الفِقْرِيّ)
annulus fibrosus disci intervertebralis TA الحَلَقَةُ اللِّيفِيَّةُ للقُرْصِ الفِقْرِيّ
annulus fibrosus fibrocartilaginis intervertebralis الحَلَقَةُ اللِّيفِيَّةُ الغُضْروفِيَّةُ للقُرْصِ الفِقْرِيّ
annulus haemorrhoidalis (zona hemorrhoidalis TA) الحَلَقَةُ الباسُورِيَّة (المِنْطَقَةُ الباسُورِيَّة)

annulus inguinalis abdominalis (anulus inguinalis profundus TA) الحَلَقَةُ البَطْنِيَّةُ الأُرْبِيَّة (الحَلَقَةُ الأُرْبِيَّةُ العَميقَة)
annulus inguinalis profundus TA الحَلَقَةُ الأُرْبِيَّةُ العَميقَة
annulus inguinalis subcutaneus (anulus inguinalis superficialis) الحَلَقَةُ الأُرْبِيَّةُ تَحْتَ الجِلْدِيَّة (الحَلَقَةُ الأُرْبِيَّةُ السَّطْحِيَّة)
annulus inguinalis superficialis TA الحَلَقَةُ الأُرْبِيَّةُ السَّطحِيَّة
annulus iridis major TA الحَلَقَةُ القُزَحِيَّةُ الكُبْرَى
annulus iridis minor TA الحَلَقَةُ القُزَحِيَّةُ الصُغْرَى
annulus migrans (geographic tongue) الحَلَقَةُ المُهاجِرَة (اللِّسانُ الجُغْرافِيّ)
annulus ovalis (limbus fossae ovalis TA) الحَلَقَةُ البَيْضَوِيَّة (حُوْفُ الحُفْرَةِ البَيْضَوِيَّة)
annulus sclerae حَلَقَةُ الصُّلْبَة
annulus tendineus communis TA (anulus tendineus communis TA) حَلَقَةُ الوَتَرِ المُشْتَرَك (لِعَضَلاتِ العَينِ الخارِجِيَّة)
annulus tracheae حَلَقَةٌ رُغامِيَّة
annulus tympanicus TA حَلَقَةُ الطَّبْلَة
annulus umbilicalis TA حَلَقَةُ السُّرَّة
annulus urethralis حَلَقَةُ الإحْليل
annulus zinnii (anulus tendineus communis) حَلَقَةُ زِن (حَلَقَةُ الوَتَرِ المُشْتَرَك)

ano- سابقة بمعنى **الشَّرج**

anococcygeal **شَرجِيٌّ عُصْعُصِيّ**
anococcygeal body (ligamentum anococcygeum) الجِسْمُ الشَّرجِيُّ العُصْعُصِيّ (الرِّباطُ الشَّرجِيُّ العُصْعُصِيّ)
anococcygeal ligament الرِّباطُ الشَّرجِيُّ العُصْعُصِيّ
anococcygeal nerve العَصَبُ الشَّرْجِيُّ العُصْعُصِيّ
anococcygeal plexus الضَّفيرَةُ الشَّرْجِيَّةُ العُصْعُصِيَّة

anocutaneous **شَرجِيٌّ جِلْدِيّ**
anocutaneous line الخطُّ الشَّرْجِيُّ الجِلْدِيّ

anogenital **شَرجِيٌّ تناسُلِيّ**
anogenital band الشَّريطُ الشَّرجِيُّ التَّناسُلِيّ

anonyma, anonymous **لامُسَمَّى**
anonymous veins (venae brachiocephalicae) الوَرِيْدان اللّامُسَمَّيان (الوَريدانِ العَضُدِيّانِ الرَّأْسِيّان)

anopelvic **شَرجِيٌّ حَوضِيّ**

anoperineal **شَرجِيٌّ عِجانِيّ**

anorectal **شَرجِيٌّ مُسْتَقيمِيّ**
anorectal junction المَوصِلُ الشَّرَجِيُّ المُسْتَقيمِيّ
anorectal line الخَطُّ الشَّرْجِيُّ المُسْتَقيمِيّ
anorectal lymph nodes العُقَدُ اللِّمْفِيَّةُ الشَّرْجِيَّةُ المُسْتَقيمِيَّة
anorectal ring الحَلَقَةُ الشَّرجِيَّةُ المُسْتَقيمِيَّه

anorectocolonic **شَرجِيٌّ مُسْتَقيمِيٌّ قولُونِيّ**

anorectum **السُّرْم**

anospinal **شَرجِيٌّ نُخاعِيّ**
anospinal centers المَراكِزُ الشَّرجِيَّةُ النُّخاعِيَّة

anovaginal **شَرجِيٌّ مَهْبِلِيّ**

anovesical **شَرجِيٌّ مَثانِيّ**

ansa TA [pl. ansae] **عُرْوَة** [ج: عُرَىً]
ansa cervicalis TA العُرْوَةُ الرَّقَبِيَّة
ansa lenticularis TA العُرْوَةُ العَدَسِيَّة
ansa nephroni (loop of Henle) عُرْوَةٌ كُلْيُونِيَّة (عُرْوَةُ هِنْلِي)
ansa of atlas عُرْوَةُ الفَهْقَة
ansa of axis عُرْوَةُ المِحْوَر
ansa peduncularis TA العُرْوَةُ السُّوَيقِيَّة
ansa sacralis عُرْوَةُ العَجُز
ansa subclavia TA العُرْوَةُ تَحتَ التَّرْقُوِيَّة
ansa vitellina عُرْوَةٌ مُحِّيَّة

ansae [sing. ansa] **عُرَى** [ف: عُرْوَة]
ansae nervorum spinalium TA عُرَى الأَعْصابِ النُّخاعِيَّة

ansate **1. ذاتُ مِقْبَض** (أداة) **2. عُرْوِيَّةُ الشَّكل**

anseriform **وَزِّيُّ الشَّكل**

anserine plexus **الضَّفيرَةُ الوَزِّيَة**
ansiform (ansate) عُرْوِيُّ الشَّكل

ansiform lobe الفَصُّ العُرْوِيُّ الشَّكْل
ansiform lobule الفُصَيْصُ العُرْوِيُّ الشَّكْل
antagonistic **مُناهِضَة**
antagonistic muscle عَضَلَةٌ مُناهِضَة
ante- سابقة بمعنى **أمام؛ قَبْل**
anteaural **أمامَ الأُذُن**
antebrachial **ساعِدِيّ**
antebrachial fascia اللِّفافَةُ السَّاعِدِيَّة
antebrachium TA **ساعِد** [ج: سَواعِد]
antecardium (epigastrium) **الشُّرْسوف**
antecubital **أمامَ المِرْفَق**
antecubital fossa (fossa cubitalis) الحُفْرَةُ أمامَ المِرْفَق (الحُفْرَةُ المِرْفَقِيَّة)
antecubital space الحَيِّزُ أمامَ المِرْفَق
antecurvature **حَنْيٌ للأمام**
anteflect, anteflex, anteflexion **ثَنْيٌ للأمام**
anteflexed, anteflexio **مُنْثَنٍ للأمام**
antegonial **أمامَ زاوِيَةِ الفَكّ**
antegonial notch الثُّلْمَةُ أمامَ الزَّاوِيَةِ الفَكِّيَّة
antehypophysis **النُّخامَةُ الأمامِيَّة**
antelocation **انْزِياحٌ أمامِيّ**
antenarial **أمامَ المَنْخِر**
antepituitary **النُّخامِيَّةُ الأمامِيَّة**
anteposition **انْزِياحٌ أمامِيّ**
anteprostate (glandula bulbourethralis) **الغُدَّةُ البَصَلِيَّةُ الإحْليلِيَّة**
antergic **مُناهِضَة** [عَضَلَة]
anteriad **أمَامِيًّا** (نَحْوَ الأمام)
anterior **أمامِيّ**
anterior angle of petrous portion of temporal bone (angulus anterior pyramidis ossis temporalis TA) الزاوِيَةُ الأمامِيَّةُ للجُزْءِ الصَّخْرِيِّ مِنَ العَظْمِ الصُّدْغِيّ (الزاوِيَةُ الأمامِيَّةُ الهَرَمِيَّةُ لِلعَظْمِ الصُّدْغِيّ)
anterior arch of atlas القَوسُ الأمامِيَّةُ للفَهْقَة
anterior band of colon الشَّرِيطُ الأمامِيُّ للقَولون
anterior belly of digastric muscle البَطْنُ الأمامِيُّ للعَضَلَةِ ذاتِ البَطْنَيْن
anterior bronchial plexus الضَّفيرَةُ القَصَبِيَّةُ الأمامِيَّة
anterior carpal arch القَوسُ الأمامِيَّةُ للرُّسْغ
anterior chamber of eye غُرْفَةُ العَينِ الأمامِيَّة
anterior column of fauces العَمودُ الأمامِيُّ للحَلْق
anterior column of spinal cord العَمودُ الأمامِيُّ للنُّخاع
anterior commissure of cerebrum الصِّوارُ الأمامِيُّ المُخِّيّ
anterior commissure of labia الصِّوارُ الأمامِيُّ للشُّفْرَين
anterior costal angle زاوِيَةُ الضِّلْعِ الأمامِيَّة
anterior cranial fossa الحُفْرَةُ الأمامِيَّةُ للقِحْف
anterior crest of fibula (margo anterior fibulae) العُرْفُ الأمامِيُّ للشَّظِيَّة (الحافَةُ الأمامِيَّةُ لِلشَّظِيَّة)
anterior crest of tibia (margo anterior tibiae) العُرْفُ الأمامِيُّ للظُّنْبوب (الحافَةُ الأمامِيَّةُ للظُّنْبوب)
anterior crus of anterior inguinal ring السَّاقُ الأمامِيَّةُ للحَلَقَةِ الأُرْبِيَّةِ الأمامِيَّة
anterior crus of internal capsule السَّاقُ الأمامِيَّةُ للمِحْفَظَةِ البَاطِنَة
anterior crus of stapes السَّاقُ الأمامِيَّةُ للرِّكاب
anterior facial height الارْتِفاعُ الأمامِيُّ للوَجْهِ (المسافة بين الاتصال الأنفي الجبهي وذروة الذقن)
anterior fontanelle اليافوخُ الأمامِيّ
anterior funiculus of spinal cord الحَبْلَةُ الأمامِيَّةُ لِلنُّخاع
anterior heel العَقِبُ الأمامِيّ
anterior horn of lateral ventricle القَرْنُ الأمامِيُّ للبُطَينِ الوَحْشِيّ
anterior horn of spinal cord القَرْنُ الأمامِيُّ للنُّخاع
anterior hypothalamic area بَاحَةُ الوِطاءِ الأمامِيَّة
anterior isthmus of fauces البَرْزَخُ الأمامِيُّ للحَلْق
anterior ligament of ankle joint الرِّبطُ الأمامِيُّ لمَفْصِلِ الكاحِل
anterior ligament of colon (taenia omentalis)

البَنْكِرياسِيَّةُ الاثْناعَشَرِيَّةُ الأمامِيَّة

anterior patellar tendon (ligamentum patellae) الوَتَرُ الرَّضَفِيُّ الأَمامِيّ (الرِّباطُ الرَّضَفِيّ)

anterior perforated substance المادَّةُ المُثَقَّبَةُ الأَمامِيَّة

anterior pituitary (adenohypophysis) النُّخامِيَّةُ الأَمامِيَّة (النخامية الغدية)

anterior pole of eyeball (polus anterior bulbi oculi) القُطْبُ الأَمامِيُّ لِلمُقْلَة

anterior pole of lens (polus anterior lentis) القُطْبُ الأَمامِيُّ لِلعَدَسَة

anterior pouch of Troltsch (recessus membranae tympani anterior) الجَيبَةُ الأَمامِيَّةُ لِترُولش (الرَّدْبُ الغِشائِيُّ الطَّبْلِيُّ الأَمامِيّ)

anterior region of neck العُنُق (النّاحِيَةُ الرَّقَبِيَّةُ الأَمامِيَّة)

anterior sagittal diameter القُطْرُ السَّهْمِيُّ الأَمامِيّ

anterior surface السَّطْحُ الأَمامِيّ

anterior surface of manubrium and gladiolus (planum sternale) السَّطْحُ الأَمامِيُّ لِقَبْضَةِ القَصِّ وَجِسْمِه (سَطْحُ القَصّ)

anterior surface of sacrum السَّطْحُ الأَمامِيُّ لِلعَجُز

anterior surface of scapula السَّطْحُ الأَمامِيُّ لِلكَتِف

anterior surface of stomach السَّطْحُ الأَمامِيُّ لِلمَعِدَة

anterior urethra الإِحْلِيلُ الأَمامِيّ

anterior vitreous الزُّجاجِيُّ الأَمامِيّ

anterior white commissure الصُّوارُ الأَبْيَضُ الأَمامِيّ

antero- سابقة بمعنى **الأمام**

anterodorsal **أَمامِيٌّ ظَهْرانِيّ**

anterograde **تَقَدُّمِيّ**

anteroinferior **أَمامِيٌّ سُفْلِيّ**

anterointerior **أَمامِيٌّ داخِلِيّ**

anterointernal **أَمامِيٌّ غائِر؛ أَمامِيٌّ باطِن**

anterolateral 1. أَمامِيٌّ جانِبِيّ 2. أَمامِيٌّ وَحْشِيّ

anterolateral cerebellar cistern الصِّهْرِيجُ المُخَيخِيُّ الأَمامِيُّ الوَحْشِيّ

anterolateral column العَمودُ الأَمامِيُّ الوَحْشِيّ

anterolateral fontanelle اليافوخُ الأَمامِيُّ الوَحْشِيّ

الرِّباطُ القَوْلُونِيُّ الأَمامِيّ (الشَّرِيطَةُ الثَّرْبِيَّة)

anterior ligament of head of fibula الرِّباطُ الأَمامِيُّ لِرَأْسِ الشَّظِيَّة

anterior ligament of head of rib (ligamentum capitis costae radiatum) الرِّباطُ الأَمامِيُّ لِرَأْسِ الضِّلْع (الرِّباطُ المُشَعَّعُ لِرأسِ الضِّلْع)

anterior ligament of malleus رِباطُ المِطْرَقَةِ الأَمامِيّ

anterior ligament of neck of rib الرِّباطُ الأَمامِيُّ لِعُنُقِ الضِّلْع

anterior ligament of radiocarpal joint (ligamentum radiocarpeum palmare) الرِّباطُ الأَمامِيُّ لِلمَفْصِلِ الكُعْبُرِيِّ الرُّسْغِي (الرِّباطُ الكُعْبُرِيُّ الرُّسْغِيُّ الرّاحِيّ)

anterior limiting layer of iris (facies anterior iridis) الطَّبَقَةُ الأَمامِيَّةُ المُحَدِّدَةُ لِلقُزَحِيَّة (الوَجْهُ الأَمامِيُّ لِلقُزَحِيَّة)

anterior lingual gland غُدَّةٌ لِسانِيَّةٌ أَمامِيَّة

anterior lip of cervix of uterus (labium anterius ostii uteri) الشَّفَةُ الأَمامِيَّةُ لِعُنُقِ الرَّحِم (الشَّفَةُ الأَمامِيَّةُ لِلفُوَّهَةِ الرَّحِمِيَّة)

anterior lip of ostium of uterus الشَّفَةُ الأَمامِيَّةُ لِلفُوَّهَةِ الرَّحِمِيَّة

anterior lip of pharyngeal opening of auditory tube الشَّفَةُ الأَمامِيَّةُ البُلْعُومِيَّةُ لِفَتْحَةِ النَّفِير

anterior lobe of pituitary gland (adenohypophysis) الفَصُّ الأَمامِيُّ لِلغُدَّةِ النُّخامِيَّة (النُّخامِيَّةُ الغُدِّيَّة)

anterior membranaceous ampulla الأُمْبولَةُ الغِشائِيَّةُ الأَمامِيَّة

anterior naris (external naris) المَنْخَرُ الأَمامِيّ (المَنْخَرُ الظّاهِر)

anterior neuropore المَسَمُّ العَصَبِيُّ الأَمامِيّ

anterior nuclei of thalamus النَّوَى المِهادِيَّةُ الأَمامِيَّة

anterior of pituitary gland (adenohypophysis) الفُصَيْصُ الأَمامِيُّ لِلغُدَّةِ النُّخامِيَّةِ (النُّخامِيَّةُ العَصَبِيَّة)

anterior palatine arch القَوسُ الأَمامِيَّةُ لِلحَنَك

anterior pancreaticoduodenal arcade القَوساءُ

anterolateral groove of medulla oblongata التَّلَمُ الأماميُّ الوَحْشِيُّ للبَصَلَة
anterolateral groove of spinal cord التَّلَمُ الأماميُّ الوَحْشِيُّ للنُّخاع
anterolateral sulcus of medulla oblongata التَّلَمُ الأماميُّ الوَحْشِيُّ للبَصَلَة
anterolateral sulcus of spinal cord التَّلَمُ الأماميُّ الوَحْشِيُّ للنُّخاع
anteromedial **أماميٌّ إنْسِيّ**
anteromedian **أماميٌّ ناصِف**
anteromedian groove of spinal cord التَّلَمُ الأماميُّ النَّاصِفُ للنُّخاع
anteroparietal **أماميٌّ جِداريّ**
anteropituitary **النُّخاميَّةُ الأماميَّة**
anteroposterior **أماميٌّ خَلْفِيّ**
anteroposterior diameter القُطْرُ الأماميُّ الخَلْفِيّ
anteropulsion **انْدِفاعٌ أماميّ**
anteroseptal **أماميٌّ حاجِزِيّ**
anterosuperior **أماميٌّ عُلْوِيّ**
anterotransverse **أماميٌّ مُسْتَعْرِضِيّ**
anterotransverse diameter القُطْرُ الأماميُّ المُسْتَعْرِض
anteroventral **أماميٌّ بَطْنانِيّ؛ أمَامِيٌّ بَطْنِيّ**
antevert **مُنْقَلِبٌ للأمام**
antexed **نَكِيس**
antexion **نُكْسان** (الانْثِناءُ الشَّاذُّ لِلأمام)
anthelix TA **الوَتَرَة**
antibrachium (antebrachium TA) **السَّاعِد**
anticardium (epigastrium TA) **الشُّرْسوف**
anticlinal **مُتَقابِلُ الانْحِدار** (مائِلُ السَّطْحَين)
anticline **تَقابُلُ الانْحِدار**
anticnemion (the shin) **حَرْفُ الظُّنْبوب**
anticus (anterior) **أماميّ**
antigravity muscles **عَضلاتُ مُقاوَمَةِ الجاذِبِيَّة**
antihelix (anthelix) **الوَتَرَة**
antimesenteric **مُقابِلُ المَساريق**
antinion (glabella TA) **المَقْطَب**
antinociceptive **مُضادُّ اسْتِقْبالِ الألَم**
antiparastata, antiprostate (bulbourethral gland) **الغُدَّةُ البَصَلِيَّةُ الإحْليلِيَّة**
antisternum **مُقابِلُ القَصّ**
antithenar eminence (hypothenar) **الضَّرَّة**
antitragicus (musculus antitragicus TA) **عَضلَةُ المَرْزَة**
antitragohelicine fissure **الشَّقُّ المَرْزِيُّ الحِتارِيّ**
antitragus TA **المَرْزَة** (بروز يقابل الزنمة في الاذن الظاهرة)
antitrope **صِنْو** (عضو مقابل لآخر)
antitropic **صِنْوانِيّ**
antra [sing. antrum] **غِيْرَان** [ف: غار]
antracele (antrocele) **قيلَةٌ غارِيَّة**
antral follicles (folliculi ovarici vesiculosi) **الجُرَيباتُ الغارِيَّة** (الجُرَيباتُ المَبيضِيَّةُ الحُوَيصِلِيَّة)
antrobuccal **غارِيٌّ شِدْقِيّ**
antronasal **غارِيٌّ أنْفِيّ**
antropyloric **غارِيٌّ بَوَّابِيّ**
antrotympanic **غارِيٌّ طَبْلِيّ**
antrum [pl. antrums or antra] **غار** [ج: غِيران]
antrum folliculare غارُ الجُرَيب
antrum mastoideum TA غارُ الخُشَّاء
antrum maxillare (sinus maxillaris) الغَارُ الفَكِّيّ (الجَيْبُ الفَكِّيّ)
antrum of Highmore (sinus maxillaris) غارُ هَيمُور (جَيبُ الفَكِّ العلوي) [تشريح]
antrum pylori, antrum pyloricum TA غارُ البَوَّاب
anuli TA **حَلَقات**
anuli fibrosi cordis TA الحَلَقاتُ اللِّيفِيَّةُ القَلْبِيَّة
anulus TA **حَلَقَة**
anulus conjunctivae TA حَلَقَةُ المُلْتَحِمَة
anulus femoralis TA الحَلَقَةُ الفَخِذِيَّة
anulus fibrocartilagineus membranae tympani TA الحَلَقَةُ اللِّيفِيَّةُ الغُضروفِيَّةُ لِغِشاءِ الطَّبْل
anulus fibrosus disci intervertebralis TA الحَلَقَةُ اللِّيفِيَّةُ للقُرْصِ بَينَ الفِقْرَتَين
anulus inguinalis profundus TA الحَلَقَةُ الأُرْبِيَّةُ

الشِّرْيانُ الأَبْهَرِيُّ الكُظْرِيّ (الشِّرْيانُ الكُظْرِيُّ الأَوْسَط) (TA

aortic triangle المُثَلَّثُ الأَبْهَرِيّ

aortic valve الصِّمامُ الأَبْهَرِيّ

aortic ventricle of heart (ventriculus sinister cordis) البُطَينُ الأَبْهَرِيُّ القَلْبِيّ (البُطَينُ القَلْبِيُّ الأَيسَر)

aortic window نافِذَةٌ أَبْهَرِيَّة

aortico-left ventricular tunnel **النَّفَقُ الأَبْهَرِيُّ- البُطَينِيُّ الأَيسَر**

aorticopulmonary, aorticopulmonic, aortopulmonary **أَبْهَرِيٌّ رِئَوِيّ**

aorticopulmonary window نافِذَةٌ أَبْهَرِيَّةٌ رِئَوِيَّة

aorticorenal **أَبْهَرِيٌّ كُلْوِيّ**

aortocaval **أَبْهَرِيٌّ أَجْوَفِيّ**

aortocoronary **أَبْهَرِيٌّ تاجِيّ**

aortoenteric fistula **ناسورٌ أَبْهَرِيٌّ مِعَوِيّ**

aparthrosis (junctura synovialis) **مَفْصِلٌ زَلِيلِيّ**

apertura TA [pl. aperturae] **فُتْحَة** [ج: فُتحات]

apertura externa aqueductus vestibuli TA الفُتْحَةُ الظَّاهِرَةُ لِلمَسالِ الدِّهْليزِيّ

apertura externa canaliculi cochleae TA الفُتْحَةُ الظَّاهِرَةُ لِلنُّفَيقِ القَوقَعِيّ

apertura inferior canaliculi tympanici TA الفُتْحَةُ السُّفْلِيَّةُ لِلنُّفَيقِ الطَّبْلِيّ

apertura lateralis ventriculi quarti TA الفُتْحَةُ الوَحْشِيَّةُ لِلبُطَينِ الرَّابع

apertura medialis ventriculi quarti TA الفُتْحَةُ الإِنْسِيَّةُ لِلبُطَينِ الرَّابع

apertura mediana ventriculi quarti TA الفُتْحَةُ النَّاصِفَةُ لِلبُطَينِ الرَّابع

apertura pelvis inferior TA الفُتْحَةُ السُّفلِيَّةُ لِلحَوض

apertura pelvis superior TA الفُتْحَةُ العُلْوِيَّة لِحَوْض

apertura piriformis TA الفُتْحَةُ الكُمَّثْرِيَّة

apertura sinus frontalis TA فُتْحَةُ الجَيبِ الجَبْهِيّ

apertura sinus sphenoidalis TA فُتْحَةُ الجَيبِ الوَتَدِيّ

apertura superior canaliculi tympanici الفُتْحَةُ العُلْوِيَّةُ لِلنُّفَيقِ الطَّبْلِيّ

العَميقَة

anulus inguinalis superficialis TA الحَلْقَةُ الأُرْبِيَّةُ السَّطْحِيَّة

anulus iridis major TA الحَلَقَةُ القُزَحِيَّةُ الكَبيرَة

anulus iridis minor TA الحَلَقَةُ القُزَحِيَّةُ الصَّغيرَة

anulus of conjunctiva حَلَقَةُ المُلْتَحِمَة

anulus sclerae TA حَلَقَةُ الصُّلْبَة

anulus tendineus communis TA حَلَقَةُ الوَتَرِ المُشْتَرَك

anulus tympanicus TA الحَلَقَةُ الطَّبْلِيَّة

anulus umbilicalis TA الحَلَقَةُ السُّرِّيَّة

anus [pl. anus] **1. الشَّرَج؛ الشَّرْج 2. أَشْرَاج**

anvil (incus TA) **السَّنْدان**

aorta TA [pl. aortae] **الأَبْهَر** [ج: أَباهِر]

aorta sacrococcygea (arteria sacralis mediana TA) الأَبْهَرُ العَجُزِيُّ العُصْعُصِيّ (الشِّرْيانُ العَجُزِيُّ النَّاصِف)

aorta thoracica TA الأَبْهَرُ الصَّدْرِيُّ

aortae [sing. aorta] **1. أَباهِر** [ف: أَبْهَر] **2. أَبْهَرِيّ**

aortal, aortic **أَبْهَرِيّ**

aortic area بَاحَةٌ أَبْهَرِيَّة

aortic cartilage الغُضْروفُ الأَبْهَرِيّ

aortic cusp شُرْفَةٌ أَبْهَرِيَّة

aortic gland (corpora para-aortica) الغُدَّةُ الأَبْهَرِيَّة (الأَجْسامُ المُجَاوِرَةُ لِلأَبْهَر)

aortic impression of the trachea انْطِباعُ الأَبْهَرِ عَلَى الرُّغامَى

aortic knob كَتَبٌ أَبْهَرِيّ

aortic knuckle بُرْجُمَةُ الأَبْهَر

aortic lymph nodes العُقَدُ اللِّمْفِيَّةُ الأَبْهَرِيَّة

aortic narrowing of esophagus ضِيقَةُ المَرِيءِ الأَبْهَرِيَّة

aortic nerve العَصَبُ الأَبْهَرِيّ

aortic opening (ostium aortae) الفُتْحَةُ الأَبْهَرِيَّة (الفُوْهَةُ الأَبْهَرِيَّة)

aortic opening in diaphragm (hiatus aorticus) الفُتْحَةُ الأَبْهَرِيَّةُ لِلحِجاب (الفُرْجَةُ الأَبْهَرِيَّة)

aortic orifice فُوَهَةُ الأَبْهَر

aortic suprarenal artery (arteria suprarenalis media

apertura thoracis inferior TA الفُتْحَةُ السُّفْلِيَّة للصَّدْر
apertura thoracis superior TA الفُتْحَةُ العُلْوِيَّة للصَّدْر
apertura tympanica canaliculi chordae tympani TA الفُتْحَةُ الطَّبْلِيَّةُ لنُفَيق حَبْلِ الطَّبْل
aperturae [sing. apertura] **فُتْحات** [ف: فُتْحَة]
aperture **فُتْحَة**
aperture of frontal sinus (apertura sinus frontalis TA) فُتْحَةُ الجَيبِ الجَبْهِيّ
aperture of glottis (rima glottidis TA) فُتْحَةُ المِزْمار (مشَقُّ المِزمار)
aperture of larynx (aditus laryngis TA) فُتْحَةُ الحَنْجَرَة (مَدْخَلُ الحَنْجَرَة)
apex [pl. apexes or apices] **قِمَّة** [ج: قِمَم]
apex auriculae قِمَّةُ الأُذُن
apex capitis fibulae TA قِمَّةُ رَأْسِ الشَّظِيَّة
apex cartilaginis arytenoideae TA قِمَّةُ الغُضْروفِ الطِّرْجِهالِيّ
apex columnae posterioris medullae spinalis TA قِمَّةُ العَمودِ الخَلْفِيِّ للنُّخاع
apex cordis TA قِمَّةُ القَلْب
apex cornus posterioris medullae spinalis TA قِمَّةُ القَرْنِ الخَلْفِيِّ للنُّخاع
apex cuspidis TA قِمَّةُ الشُّرْفَة [أسنان]
apex height الارْتِفاعُ القِمِّيّ
apex linguae TA قِمَّةُ اللِّسان
apex nasi TA قِمَّةُ الأَنْف
apex of arytenoid cartilage قِمَّةُ الغُضْروفِ الطِّرْجِهالِيّ
apex of bladder قِمَّةُ المَثانَة
apex of posterior horn of spinal cord قِمَّةُ القَرْنِ الخَلْفِيِّ للنُّخاع
apex ossis sacri TA قِمَّةُ عَظْمِ العَجُز
apex partis petrosae ossis temporalis TA قِمَّةُ الجُزْءِ الصَّخْرِيِّ للعَظْمِ الصُّدْغِيّ
apex patellae TA قِمَّةُ الرَّضَفَة
apex pulmonis TA قِمَّةُ الرِّئَة
apex radicis dentis TA قِمَّةُ جَذْرِ السِّنّ
apex suprarenalis قِمَّةُ الكُظْر
apex vesicae urinariae قِمَّةُ المَثانَة
apic- سابقة بمعنى **القِمَّة**
apical **قِمِّيّ**
apical canaliculus قُنَيَّةٌ قِمِّيَّة (في الخلايا الكلوية)
apical dental ligament رِباطُ قِمَّةِ الفائِق
apical foramen of tooth ثُقْبَةُ قِمَّةِ السِّنّ
apical glands of tongue (glandulae linguales anteriores) غُدَدُ قِمَّةِ اللِّسان (الغُدَدُ اللِّسانِيَّةُ الأَمامِيَّة)
apical lymph nodes العُقَدُ اللِّمْفِيَّةُ القِمِّيَّة
apical odontoid ligament (ligamentum apicis dentis axis) رِباطُ قِمَّةِ الفائِق
apical space 1. الحَيِّزُ الذِّرْوِيّ [أسنان] 2. الحَيِّزُ القِمِّيّ
apical zone مِنْطَقَةٌ قِمِّيَّة
apices [sing. apex] **قِمَم** [ف: قِمَّة]
apici-, apico- سابقة بمعنى **القِمَّة**
apneustic center **مَرْكَزُ قَطْعِ التَّنَفُّس**
aponeurology **عِلْمُ اللِّفافاتِ والسُّفُق**
aponeuroses [sing. aponeurosis] **سُفُق** [ف: سِفاق]
aponeurosis TA [pl. aponeuroses] **سِفاق** [ج: سُفُق]
aponeurosis musculi bicipitis brachii TA سِفاقُ ذاتِ الرَّأْسَينِ العَضُدِيَّة
aponeurosis of insertion سِفاقُ مَغْرِزِ العَضَلَة
aponeurosis of occipitofrontal muscle (galea aponeurotica) سِفاقُ العَضَلَةِ الجَبْهِيَّةِ القَذالِيَّة (الخُوذَةُ السِّفاقِيَّة)
aponeurosis of superior surface of levator ani muscle (fascia diaphragmatis pelvis superior) سِفاقُ السَّطْحِ العُلْوِيِّ لرافِعَةِ الشَّرْج (اللِّفافَةُ الحِجابِ الحَوضِيِّ العُلْوِيّ)
aponeurosis of Zinn (fibrae zonulares TA) سِفاقُ زِن (الأَلْيافُ النُّطَيْقِيَّة)
aponeurosis palmaris TA السِّفاقُ الرَّاحِيّ
aponeurosis pharyngis (fascia pharyngobasilaris) السِّفاقُ البُلْعومِيّ (اللِّفافَةُ القاعِدِيَّةُ البُلْعومية)
aponeurosis pharyngobasilaris (fascia

pharyngobasilaris) سِفاقُ قاعِدَةِ البُلْعوم (اللِّفافَةُ القاعِدِيَّة البُلْعومِيَّة)

aponeurotic **سِفاقِيّ**

aponeurotic intersection (intersectio tendinea) تَقاطُعُ السُّفُق (تَقاطُعٌ وَتَرِيّ)

aponeurotic membrane غِشاءٌ سِفاقِيّ

apophysary, apophyseal, apo **ناتِئِيّ**

apophyses [sing. apophysis] **نَواتِئ** [ف: ناتِئ]

apophysiary (apophyseal) **ناتِئِيّ**

apophysiary point (subnasal point) نُقْطَةُ النُّتوء (النُّقْطة تَحْتَ الأَنْفِيَّة)

apophysis **ناتِئ**

apophysis of Ingrassia (ala minor ossis sphenoidalis TA) ناتِئُ إنغراسياس (الجَناحُ الصَّغيرُ لِلعَظْمِ الوَتَدِيّ)

apophysis of Rau (processus anterior mallei TA) ناتِئُ راو (النُّتوءُ الأَمامِيُّ لِلمِطْرَقَة)

apophysis ossium (epiphysis) **مُشاشَة**

apparatus [pl. apparatus] **جِهاز** [ج: أَجْهِزَة]

absorption apparatus جِهازُ امْتِصاص

apparatus derivatorius الجِهازُ الاشْتِقاقِيّ (انْفتاح الشَّرايين عَلَى الأَوْرِدَةِ مُباشَرَة)

apparatus digestorius TA الجِهازُ الهَضْمِيّ

apparatus lacrimalis TA الجِهازُ الدَّمْعِيّ

apparatus ligamentosus colli (membrana tectoria) الجِهازُ الرِّباطِيُّ العُنُقِيّ (الغِشاءُ السَّاقِف)

apparatus of Perroncito جِهازُ بيرونْتشيتو (شبكة ألياف لتنشيط تجدد المحاور العصبية المقطوعة)

apparatus of Timofeew جِهازُ تيمُوفيف (شبكة عصبية كروية في جسيمات النهايات العصبية الصفاحية)

apparatus respiratorius TA الجِهازُ التَّنَفُّسِيّ

apparatus suspensorius lentis (zonula ciliaris) الجِهازُ المُعَلِّقُ للعَدَسَة (النُّطَيقَةُ الهَدَبِيَّة)

apparatus urogenitalis TA الجِهازُ البَوْلِيُّ التَّناسُلِيّ

biliary apparatus الجِهازُ الصَّفْراوِيّ

central apparatus الجِهازُ المَرْكَزِيّ

chromidial apparatus الجِهازُ الكروميدِيّ

ciliary apparatus (corpus ciliare) الجِهازُ الهَدَبِيّ (الجِسْمُ الهَدَبِيّ)

digestive apparatus الجِهازُ الهَضْمِيّ

genital apparatus الجِهازُ التَّناسُلِيّ

genitourinary apparatus الجِهازُ البَوْلِيُّ التَّناسُلِيّ

Golgi apparatus جِهازُ غولجي

inhalation anesthesia apparatus جِهازُ التَّخْديرِ الاسْتِنْشاقِيّ

juxtaglomerular apparatus الجِهازُ المُجاوِرُ للكُبَيبات (مَجْموعَةُ خَلايا)

lacrimal apparatus الجِهازُ الدَّمْعِيّ

lens apparatus جِهازُ العَدَسَة (في العين)

locomotor apparatus الجِهازُ التَّحَرُّكِيّ

masticatory apparatus جِهازُ المَضْغ

pilosebaceous apparatus الجِهازُ الشَّعْرِيُّ الزُّهْمِيّ

Potain's apparatus جِهازُ بوتان (لإزالة السوائل والهواء من الجوف الجنبي)

reproduction apparatus الجِهازُ التَّناسُلِيّ

respiratory apparatus (apparatus respiratorius) الجِهازُ التَّنَفُّسِيّ

sensory apparatus (organa sensuum) أَجْهِزَةُ الحِسّ (أَعْضاءُ الحِسّ)

sound conducting apparatus الجِهازُ المُوَصِّلُ للصَّوت

Soxhlet's apparatus جِهازُ سوكْسليت (لاستخلاص المكونات الدهنية)

spindle apparatus الجِهازُ المِغْزَلِيّ

steadiness apparatus (ataxiagraph) جِهازُ التَّثْبيت (مِخْطاطُ الرَّنَح)

subneural apparatus الجِهازُ تَحْتَ العَصَب

sucker apparatus (sucker foot) الجِهازُ المِحْجَمِيّ (قَدَمٌ مِحْجَمِيَّة)

Tiselius apparatus جِهازُ تيسيليُوس (جهاز للرحلان الكهربي للبروتينات)

urinary apparatus الجِهازُ البَوْلِيّ

urogenital apparatus (apparatus urogenitalis)

الجهازُ البَولِيُّ التّناسُلِيّ

Van Slyke apparatus جِهازُ فان سلايك (القياس الغازاتِ في الدَّم)

vasomotor apparatus الجِهازُ المُحَرِّكُ للأوعِيَة

vestibular apparatus الجِهازُ الدِّهْليزِيّ

vocal apparatus جِهازُ التَّصْويت

append- سابقة بمعنى **الزَّائِدَة أو اللَّاحِقَة**

appendage **زائِدَة ؛ لاحِقَة**

appendage of testis زائِدَةُ الخُصْيَة

appendage of ventricle of larynx (sacculus laryngis) لَاحِقَةُ البُطَينِ الحَنْجَرِيّ (الكُيَيسُ الحَنْجَرِيّ)

appendages of the eye لَواحِقُ العَين

appendages of the skin لَواحِقُ الجِلْد

appende- 1. سابقة بمعنى **اللَّاحِقَة** 2. سابقة بمعنى **الزَّائِدَة**

appendi- 1. سابقة بمعنى **الزَّائِدَة** 2. **اللَّاحِقَة**

appendical, appendiceal **زائِدِيّ**

appendices [sing. appendix] **زَوائِد** [ف: زائِدَة]

appendices epiploicae TA الزَّوائِدُ الثَّرْبِيَّة

appendices vesiculosae epoophorsae TA الزَّوائِدُ الحُوَيصَلِيَّةُ المَبَاضِيَّة

appendico- سابقة بمعنى **الزَّائِدَة**

appendicular **زائِدِيّ**

appendicular artery الشِّرْيانُ الزَّائِدِيّ

appendicular lobe الفَصُّ الزَّائِدِيّ (الكَبِدِيّ)

appendicular lymph nodes العُقَدُ اللِّمفِيَّةُ الزَّائِدِيَّة

appendicular muscles (limb muscles) عَضَلاتٌ طَرَفِيَّة

appendicular vein الوَرِيدُ الزَّائِدِيّ

appendiculo-ovarian ligament **الرِّباطُ الزَّائِدِيُّ المَبيضِيّ**

appendix TA [pl. appendices] **زائِدَة** [ج: زوائد]

appendix epididymidis TA زائِدَةُ البَرْبَخ

appendix fibrosa hepatis TA الزَّائِدَةُ اللِّيفِيَّةُ للكَبِد

appendix of epididymis زائِدَةُ البَرْبَخ

appendix of ventricle of larynx (sacculus laryngis TA) زائِدَةُ البُطَينِ الحَنْجَرِيّ (الكُيَيسُ الحَنْجَرِيّ)

appendix testis TA زائِدَةُ الخُصْيَة

appendix ventriculi laryngis (sacculus laryngis TA) زائِدَةُ البُطَينِ الحَنْجَرِيّ (الكُيَيسُ الحَنْجَرِيّ)

appendix vermicularis, appendix vermiformis TA الزَّائِدَةُ الدُّودِيَّة

appetite center **مَرْكَزُ الشَّهيَّة**

applied anatomy **التَّشْريحُ التَّطْبيقِيّ**

appropriate technology **التِّكْنُولُوجيا المُلائِمَة**

apterous **عَديمُ الجَناح**

aqua **ماء**

aqua oculi (aqueous humor) ماءُ العَين (الخِلْطُ المائِيّ)

aqua pericardii (pericardial fluid) سائِلُ التَّأمور

aqueduct, aquaeductus [pl. aqueductus] **مَسال** [ج: مَسالات]

aqueduct of cochlea مَسالُ القَوقَعَة

aqueduct of Cotunnius (aqueductus vestibuli) مَسالُ قُوتونيوس (المَسالُ الدِّهْليزِيّ)

aqueduct of Fallopius (canalis facialis) مَسَالُ فالُوب (نَفَقُ الوَجْهِيّ)

aqueduct of midbrain (aqueductus cerebri TA) مَسالُ الدِّماغِ المُتَوَسِّط (المَسالُ الدِّماغِيّ)

aqueduct of Sylvius (aqueductus cerebri) مَسالُ سِلْفِيُوس (المَسالُ الدِّماغِيّ)

aqueduct of the vestibule (aqueductus vestibuli TA) المَسالُ الدِّهْليزِيّ

aqueductus cerebri TA المَسالُ الدِّماغِيّ

aqueductus cochleae TA المَسالُ القَوقَعِيّ

aqueductus endolymphaticus مَسالُ اللِّمْفِ الباطِن

aqueductus vestibuli المَسالُ الدِّهْليزِيّ

aqueous **ماء**

aqueous chamber غُرْفَةُ الخِلْطِ المائِي

aqueous humor الخِلْطِ المائِيّ

aqueous veins أوردَةُ الخِلْطِ المائِيّ

aquula **مُوَيه**

arachnoid **عَنْكَبوتِيّ**

arachnoid canal (cisterna venae magnae cerebri) القَناةُ العَنْكَبُوتِيَّة (الصِّهْريجُ الوَريدِيُّ الكَبيرُ لِلدِّماغ)

arachnoid membrane (arachnoidea) الغِشاءُ العَنْكَبوتِيّ (العَنْكَبوتِيَّة)

arachnoid of brain (arachnoideae mater encephali TA) عَنْكَبوتِيَّةُ الدِّماغ

arachnoid sheath الغِمْدُ العَنْكَبوتِيّ

arachnoid space الحَيِّزُ العَنْكَبوتِيّ

arachnoid trabeculae تَرابيقُ العَنْكَبوتِيَّة

arachnoid villi زُغاباتٌ عَنْكَبوتِيَّة

arachnoidal **عَنْكَبوتِيّ**

arachnoidal granulations تَحَبُّباتُ العَنْكَبوتِيَّه

arachnoidea TA **العَنْكَبوتِيَّة**

arachnoidea encephali TA عَنْكَبوتِيَّةُ الدِّماغ

arachnoidea spinalis TA عَنْكَبوتِيَّةُ النُّخاع

Arantius' ligament (ligamentum venosum) **رباط أرانتيوس** (الرِّباطُ الوَريدِيّ)

arbor TA [pl. arbores] **شَجَرَة**

arbor bronchialis TA شَجَرَةُ القَصَبات [ج: أشْجار]

arbor vitae cerebelli TA شَجَرَةُ الحَياةِ المُخَيخِيَّة

arbor vitae uteri (plicae palmatae TA) شَجَرَةُ الحَياةِ الرَّحِمِيَّة (الثَّنَياتُ السَّعَفِيَّة)

arboreal **شَجَرِيّ**

arbores [sing. arbor] **أشْجار** [ف: شَجَرة]

arborescent white substance of cerebellum **المادَّةُ المُخَيخِيَةُ المُتَشَجِّرَةُ البَيضاء**

arboroid **مُتَشَجِّر؛ شَجَرانِيّ**

arc **قَوس**

arc form قَوسِيُّ الشَّكْل

arcate **مُقَوَّس**

arch **قَوس** [ج: أقْواس]

abdominothoracic arch قَوسٌ بَطْنِيَّةٌ صَدْرِيَّة

alveolar arch قَوسٌ سِنْخِيَّة

anastomotic arch قَوسٌ تَفاغُرِيَّة (لِلأَوعِيَة)

anterior arch of atlas القَوسُ الأَمامِيَّةُ للفَهْقَة

anterior carpal arch القَوسُ الأَمامِيَّةُ للرُّسْغ

anterior palatine arch القَوسُ الأَمامِيَّةُ للحَنَك

anterior palatine arch (arcus palatoglossus TA) القَوسُ الحَنَكِيَّةُ الأَمامِيَّة (القَوسُ الحَنَكِيَّةُ اللِّسانِيَّة)

aortic arches أَقْواسٌ أَبْهَرِيَّة

arch bridge جِسْرٌ قَوسِيّ

arch of aorta قَوسُ الأَبْهَر

arch of cricoid cartilage قَوسُ الغُضْروفِ الحِلْقِيّ

arch of pelvis قَوسُ الحَوض

arch of pubis قَوسُ العانَة

arch of ribs (arcus costalis) قَوسُ الأَضْلاع

arch of vertebra (arcus vertebrae TA) القَوسُ الفِقْرِيَّة

arches of Corti أَقْواسُ كُورتِي (في الأُذُن)

arches of foot قَوسا القَدَم

arterial arches of kidney الأَقْواسُ الشِّرْيانِيَّةُ للكُلْيَة

axillary arch القَوسُ الإِبْطِيَّة

basal arch القَوسُ القاعِدِيَّة [أسنان]

branchial arches أَقْواسٌ خَيشومِيَّة

cervical arch (branchial arch) القَوسُ الرَّقَبِيَّة (قَوسٌ خَيْشُومِيَّة)

costal arch قَوسُ الضِّلْع

crural arch (ligamentum inguinale) القَوسُ الفَخِذِيَّة (الرِّباطُ الأُرْبِيّ)

deep crural arch القَوسُ الفَخِذِيَّةُ العَميقَة

deep palmar arch القَوسُ الرَّاحِيَّةُ العَميقَة

deep palmar arterial arch (arcus palmaris profundus TA) القَوسُ الشِّرْيانِيَّةُ الرَّاحِيَّةُ العَميقَة

deep palmar venous arch (arcus venosus palmaris profundus TA) القَوسُ الرَّاحِيَّةُ الوَريدِيَّةُ العَميقَة

deep plantar arch القَوسُ الأَخْمَصِيَّةُ العَميقَة

deep volar venous arch (arcus venosus palmaris profundus TA) القَوسُ الرَّاحِيَّةُ الوَريدِيَّةُ العَميقَة

dental arch قَوسُ الأَسْنان

digital venous arches الأَقْواسُ الوَريدِيَّةُ للأَصابِع

dorsal arch of wrist, dorsal carpal arch القَوسُ الظَّهْرانِيَّةُ للرُّسْغ

dorsal carpal arch القَوسُ الظَّهْرانِيَّةُ للرُّسْغ

dorsal venous arch of foot (arcus venosus dorsalis pedis TA) القَوسُ الوَريدِيَّةُ لظَهْرِ القَدَم

Langer's axillary arch (axillary arch) القَوسُ الإبْطِيَّةُ بحَسَبِ لانغر

lateral lumbocostal arch of Haller (ligamentum arcuatum laterale) القَوسُ الضِّلْعِيَّةُ القَطَنِيَّةُ الوَحْشِيَّةُ لِهالَر (الرِّباطُ المُقَوَّسُ الوَحْشِيّ)

lingual arch القوسُ اللِّسانِيَّة [أسنان]

longitudinal arch of foot (arcus pedis longitudinalis TA) القَوسُ الطُّولانِيَّةُ للقَدَم

lumbocostal arch of diaphragm (ligamentum arcuatum mediale TA) القَوسُ القَطَنِيَّةُ الضِّلْعِيَّةُ الغائِرَةُ لِلْحِجاب (الرِّباطُ المُقَوَّسُ الإنْسِيّ)

malar arch (arcus zygomaticus TA) القَوسُ الوَجْنِيَّة

mandibular arch (1. first branchial arch 2. arcus dentalis inferior) قَوسُ الفَكِّ السُّفْلِيِّ (1. القَوسُ الخَيْشُومِيَّةُ الأُولَى 2. القَوسُ السِّنِّيَّةُ السُّفْلِيَّة)

maxillary arch (1. palatal arch 2. arcus dentalis superior) قَوسُ الفَكِّ العُلْوِيِّ (1 القَوسُ الحَنَكِيَّةُ 2. القَوسُ السِّنِّيَّة)

medial lumbocostal arch of Haller (ligamentum arcuatum mediale) القَوسُ الضِّلْعِيَّةُ القَطَنِيَّةُ الإنْسِيَّةُ لِهالَر (الرِّباطُ المُقَوَّسُ الإنْسِيّ)

nasal arch القَوسُ الأَنْفِيَّة

neural arch of vertebra (arcus vertebrae TA) القَوسُ العَصَبِيَّةُ لِلفِقْرَة (قَوسٌ فِقْرِيَّة)

open pubic arch قَوسٌ عانِيَّةٌ مَفْتُوحَة

oral arch (palatal arch) قَوسٌ فَمَوِيَّة (القَوسُ الحَنَكِيَّة)

orbital arch of frontal bone (margo supraorbitalis ossis frontalis TA) القَوسُ الحَجاجِيَّةُ لِلعَظْمِ الجَبْهِيّ (الحافَةُ فَوقَ الحَجاجِيَّةِ لِلعَظْمِ الجَبْهِيّ)

palatal arch القَوسُ الحَنَكِيَّة

palatoglossal arch (arcus palatoglossus) القَوسُ الحَنَكِيَّةُ اللِّسانِيَّة

palatomaxillary arch (palatal arch) القَوسُ الحَنَكِيَّةُ الفَكِّيَّةُ العُلْوِيَّةُ (القَوسُ الحَنَكِيَّة)

palatopharyngeal arch (arcus palatopharyngeus TA) القَوسُ الحَنَكِيَّةُ البُلْعومِيَّة

double aortic arch قَوسُ الأَبْهَرُ المُزْدَوِجَة

epiphyseal arch 1. القَوسُ الصَّنَوبَرِيَّة [جَنين] 2. القَوسُ المُشاشِيَّة

expansion arch قَوسُ التَّوسيع [أسنان]

external diaphragmatic arch (ligamentum arcuatum laterale) القَوسُ الحِجابِيَّةُ الظَّاهِرَة (الرِّباطُ المُقَوَّسُ الوَحْشِيّ)

external lumbocostal arch of diaphragm (ligamentum arcuatum laterale TA) القَوسُ القَطَنِيَّةُ الضِّلْعِيَّةُ الظَّاهِرةُ لِلحِجاب (الرِّباطُ المُقَوَّسُ الوَحْشِيّ)

external tendinous arch of diaphragm (ligamentum arcuatus laterale TA) القَوسُ الوَتَرِيَّةُ الظَّاهِرَةُ لِلحِجاب (الرِّباطُ المُقَوَّسُ الوَحْشِيّ)

fibrous arch of soleus muscle (arcus tendineus musculi solei TA) القَوسُ اللِّيفِيَّةُ لِلعَضَلَةِ النَّعْلِيَّة (قَوسُ وَتَرِ العَضَلَةِ النَّعْلِيَّة)

glossopalatine arch (arcus palatoglossus TA) القَوسُ الحَنَكِيَّةُ اللِّسانِيَّة

Gothic arch القَوسُ القوطِيَّة (في الفَكِّ العُلْوِيّ)

Haller's arches أَقْواسُ هالَّر (في العَضَلَةِ القَطَنِيَّة)

hemal arch قَوسٌ دَمَوِيَّة (عند الحيوانات)

high labial arch قَوسٌ شَفَوِيَّةٌ عالِيَة [أسنان]

hyoid arch القَوسُ اللامِيَّة [جنين]

hyomandibular arch القَوسُ اللامِيَّةُ الفَكِّيَّة

hyothyroid arch القَوسُ اللامِيَّةُ لدَّرَقِيَّة

inferior dental arch قَوسُ الأَسْنانِ السُّفْلِيَّة

inferior palpebral arch (arcus palpebralis inferior TA) قَوسُ الجَفْنِ السُّفْلِيّ

internal diaphragmatic arch (ligamentum arcuatum mediale) القَوسُ الحِجابِيَّةُ الغائِرَة (الرِّباطُ المُقَوَّسُ الإنْسِيّ)

internal tendinous arch of diaphragm (ligamentum arcuatus mediale TA) القَوسُ الوَتَرِيَّةُ الغائِرَةُ لِلحِجاب (الرِّباطُ المُقَوَّسُ الإنْسِيّ)

ischiopubic arch القَوسُ الإسْكِيَّةُ العانِيَّة

jugular venous arch القَوسُ الوَرِيدِيَّةُ الوِداجِيَّة

labial arch قَوسٌ شَفَوِيَّة [أسنان]

paraphyseal arch قَوسٌ أَنْشُوطِيَّة [جنين]
parieto-occipital arch القَوسُ الجِدارِيَّةُ القَذالِيَّة
passive lingual arch قَوسٌ لِسانِيَّةٌ لافاعِلَة [أسنان]
pharyngeal arches (branchial archs) الأَقْواسُ البُلْعومِيَّة (الأَقْواسُ الخَيْشومِيَّة)
pharyngoepiglottic arch (arcus palatopharyngeus TA) قَوسٌ بُلْعومِيَّةٌ لِسَانَ مِزْمَارِيَّة (القَوسُ الحَنَكِيَّةُ البُلْعومِيَّة)
pharyngopalatine arch (arcus palatopharyngeus TA) القَوسُ الحَنَكِيَّةُ البُلْعومِيَّة
plantar arch القَوسُ الأَخْمَصِيَّة
plantar arterial arch (arcus plantaris profundus TA) القَوْسُ الشِّرْيَانِيَّةُ الأَخْمَصِيَّةُ (القَوسُ الأَخْمَصِيَّةُ العَميقَة)
plantar venous arch (arcus venosus plantaris TA) القَوسُ الوَرِيدِيَّةُ الأَخْمَصِيَّة
popliteal arch (ligamentum popliteum arcuatum TA) القَوسُ المَأبِضِيَّة (الرِّباطُ المَأْبِضِيُّ المُقَوَّس)
postaural arches (branchial archs) الأَقْواسُ خَلْفَ الأُذُنِيَّة (الأَقْواسُ الخَيْشُومِيَّةُ)
posterior arch of atlas (arcus posterior atlantis) القَوسُ الخَلْفِيَّةُ للفَهْقَة
posterior arch of vertebra القَوسُ الخَلْفِيَّةُ للفِقْرَة
posterior carpal arch قَوسُ الرُّسْغِ الخَلْفِيَّة
posterior palatine arch (arcus palatopharyngeus TA) القَوسُ الحَنَكِيَّةُ الخَلْفِيَّة (القَوسُ الحَنَكِيَّةُ البُلْعومِيَّة)
pubic arch (arcus pubicus) القَوسُ العانِيَّة
pulmonary arches الأَقْواسُ الرِّئَوِيَّة
removable lingual arch قَوسٌ لِسانِيَّةٌ سَهْلَةُ النَّزع [أسنان]
residual dental arch قَوسٌ سِنِّيَّةٌ مُتَبَقِّيَة [أسنان]
ribbon arch قَوسٌ شَرِيطِيَّة
right aortic arch القَوسُ الأَبْهَرِيَّةُ اليُمْنَى
Riolan's arch قَوسُ رِيُولان (قَوسُ مَساريقِ القولونِ المُسْتَعْرِض)
saddle arch, saddle-shaped arch قَوسٌ سَرْجِيَّةُ الشَّكْل (في الحَنَك)
Salus' arch قَوسُ سالُس (قَوسُ وَرِيدِ الشَّبَكِيَّةِ عِنْدَ عُبورِهِ فَوقَ شِرْيانِها)
Shenton's arch قَوسُ شِنْتون (في الصورة الشعاعية لمفصل الورك)
span bridge arch قَوْسُ الجِسْرِ الثَّابِت
stationary lingual arch قَوسٌ لِسانِيَّةٌ مُسْتَقِرَّة [أسنان]
subpubic arch (angulus subpubicus TA) القَوسُ تَحْتَ العانِيَّة (الزَّاوِيَةُ العانِيَّةُ التَّحْتانِيَّة)
superciliary arch (arcus superciliaris TA) القَوسُ الحاجِبِيَّة
superficial femoral arch (ligamentum inguinale TA) القَوسُ الفَخِذِيَّةُ السَّطْحِيَّة (الرِّباطُ الأُرْبِيّ)
superficial palmar arterial arch (arcus palmaris superficialis TA) القَوسُ الشِّرْيانِيَّةُ الرَّاحِيَّةُ السَّطْحِيَّة
superficial palmar venous arch, superficial volar venous arch (arcus venosus palmaris superficialis TA) القَوسُ الرَّاحِيَّةُ الوَرِيدِيَّةُ السَّطْحِيَّة
superior dental arch قَوسُ الأَسْنانِ العُلْوِيَّة [أسنان]
superior palpebral arch (arcus palpebralis superior TA) قَوسُ الجَفْنِ العُلْوِيّ
supraorbital arch of frontal bone (margo supraorbitalis ossis frontalis TA) القَوسُ فَوقَ الحَجاجِيَّة للعَظْمِ الجَبْهِيّ (الحافَةُ فَوقَ الحَجاجِيَّةِ لِلعَظْمِ الجَبْهِيّ)
tapering arch قَوسٌ مَبْرِيَّة [أسنان]
tarsal arch (arcus palpebralis inferior TA) قَوسُ تُرْسِ الجَفْن (قَوسُ الجَفْنِ السُّفْلِيّ)
tendinous arch (arcus tendineus) قَوسٌ وَتَرِيَّة
tendinous arch of levator ani muscle (arcus tendineus musculi levatoris ani TA) قَوسُ وَتَرِ العَضَلَةِ الرافِعَةِ للشَّرَج
tendinous arch of lumbodorsal fascia (ligamentum lumbosacralis TA) القَوسُ الوَتَرِيَّةُ لِلَّفافَةِ الظَّهْرِيَّةِ القَطَنِيَّة (الرِّباطُ القَطَنِيُّ العَجُزِيّ)
tendinous arch of pelvic fascia (arcus tendineus fasciae pelvis TA) القَوسُ الوَتَرِيَّةُ لِلَّفافَةِ الحَوضِيَّة (قَوسُ وَتَرِ اللَّفافَةِ الحَوضِيَّة)

tendinous arch of soleus muscle (arcus tendineus muscuii solei) قَوسُ وَتَرِ العَضَلَةِ النَّعْلِيَّة
thyrohyoid arch القَوسُ الدَّرَقِيَّةُ اللامِيَّة
transverse arch of foot (arcus pedis transversalis TA) القَوسُ المُسْتَعْرِضَةُ للقَدَم
Treitz's arch قَوسُ ترايتز (بين الشريان القولوني العلوي والوريد المساريقي السفلي)
V-shaped arch قوسٌ بشَكْلِ V [أسنان]
venous arches of kidney (venae arcuatae renis TA) الأَقْواسُ الوَرِيدِيَّةُ للكُلْيَةِ (الأَورِدَةُ المُقوَّسَةُ للكُلْيَةِ)
vertebral arch القَوسُ الفِقْرِيَّة
visceral arches (branchial archs) الأَقْواسُ الحَشَوِيَّة (الأَقْواسُ الخَيْشُومِيَّةُ)
wire arch قَوسٌ سِلْكِيَّة [أسنان]
Zimmermann's arch قَوسُ زيمَرْمان (شريان رديمي في الجنين)
zygomatic arch (arcus zygomaticus TA) القَوسُ الوَجْنِيَّة.

arch- سابقة بمعنى **بِدَائِيٌّ؛ عَتِيقٌ؛ عَرِيقٌ**
archiform fibers (fibrae intercruralis) **أَلْيافٌ قَوسِيَّةُ الشَّكْل** (الأَلْيافُ بَيْنَ السُّوَيقات)
archinephric canal (pronephric duct) **القَناةُ الكُلْوِيَّةُ البِدائِيَّة** (قَناةُ سَلِيفَةِ الكُلْوَة)
archo- سابقة بمعنى **المُسْتَقِيم**
arciform (arcuate) **قَوسِيُّ الشَّكْل؛ مُقَوَّس**
arciform veins (arcuate veins of kidney) الأَوردَةُ المُقَوَّسَةُ (الأَورِدَةُ المُقَوَّسَةُ الكُلْوِيَّة)
arctation **تَضَيُّق**
arcual **قَوسِيّ**
arcuate **قَوسِيّ؛ مُقَوَّس**
arcuate arteries of kidney الشَّرايِينُ القَوسِيَّةُ الكُلْوِيَّة
arcuate artery شِرْيانٌ قَوسِيّ (في الكلية)
arcuate artery of foot الشِّرْيانُ القَوسِيُّ القَدَمِيّ
arcuate crest of arytenoid cartilage العُرْفُ المُقَوَّسُ للغُضروفِ الطِّرْجِهالِيّ
arcuate eminence (eminentia arcuata TA) البارِزَةُ المُقَوَّسَة
arcuate fibers of cerebrum أَلْيافُ المُخِّ المُقَوَّسَة
arcuate ligament of knee الرِّباطُ المُقَوَّسُ للرُّكْبَة
arcuate ligaments (ligamenta flava) الأَرْبِطَةُ المُقَوَّسَة (الأَرْبِطَةُ الصَّفْراء)
arcuate line of ilium الخَطُّ المُقَوَّسُ للعَظْمِ الحَرْقَفِيّ
arcuate line of pelvis (linea terminalis pelvis) الخَطُّ المُقَوَّسُ للحَوض (الخَطُّ الانْتِهائِيُّ الحَوْضِيّ)
arcuate line of sheath of rectus abdominis muscle الخَطُّ المُقَوَّسُ لغِمْدِ العَضَلَةِ المُسْتَقِيمَةِ البَطْنِيَّة
arcuate suture (sutura coronalis) الدَّرْزُ المُقَوَّس (الدَّرْزُ الإِكْلِيلِيّ)
arcuate zone المِنْطَقَةُ المُقَوَّسَة (قَناةُ كورتي)
arcuation **تَقَوُّس**
arcus TA [pl. arcus] **قَوس** [ج: أَقْواس]
arcus alveolaris mandibulae TA القَوسُ السِّنْخِيَّةُ للفَكِّ السُّفْلِيّ
arcus alveolaris maxillae TA القَوسُ السِّنْخِيَّةُ للفَكِّ العُلْوِيّ
arcus anterior atlantis TA القَوسُ الأَمامِيَّةُ للفَهْقَة
arcus aortae TA قَوسُ الأَبْهَر
arcus cartilaginis cricoideae TA قَوسُ الغُضْروفِ الحِلْقِيّ
arcus dentalis TA قَوسُ الأَسْنان
arcus dentalis inferior TA قَوسُ الأَسْنانِ السُّفْلِيَّة
arcus dentalis superior TA قَوسُ الأَسْنانِ العُلْوِيَّة
arcus dorsalis pedis (arteria arcuata pedis) قَوسُ ظَهْرِ القَدَم (الشِّرْيانُ القَوسِيُّ القَدَمِيّ)
arcus ductus thoracici قَوسُ القَناةِ الصَّدْرِيَّة
arcus iliopectineus TA القَوسُ الحَرْقَفِيَّةُ العانِيَّة
arcus lumbocostalis lateralis (ligamentum arcuatum laterale) القَوسُ القَطَنِيَّةُ الضِّلْعِيَّةُ الوَحْشِيَّة (الرِّباطُ المُقَوَّسُ الوَحْشِيّ)
arcus lumbocostalis medialis (ligamentum arcuatum mediale) القَوسُ القَطَنِيَّةُ الضِّلْعِيَّةُ الإِنْسِيَّة (الرِّباطُ المُقَوَّسُ الإِنْسِيّ)

arcus palatini قوسٌ حَنَكِيَّة
arcus palatoglossus TA القوسُ الحَنَكِيَّةُ اللِّسانِيَّة
arcus palatopharyngeus TA القوسُ الحَنَكِيَّةُ البُلْعُومِيَّة
arcus palmaris profundus TA القَوسُ الرَّاحِيَّةُ العَميقَة
arcus palmaris superficialis TA القَوسُ الرَّاحِيَّةُ السَّطْحِيَّة
arcus palpebrales الأَقْواسُ الجَفْنِيَّة
arcus palpebralis inferior TA القَوسُ الجَفْنِيَّةُ السُّفْلِيَّة
arcus palpebralis superior TA القَوسُ الجَفْنِيَّةُ العُلْوِيَّة
arcus parieto-occipitalis القَوسُ الجِدارِيَّةُ القَذالِيَّة
arcus pedis longitudinalis TA القَوسُ الطُّولانِيَّةُ للقَدَم
arcus pedis transversalis TA القَوسُ المُسْتَعْرِضَةُ للقَدَم
arcus plantaris TA القَوسُ الأَخْمَصِيَّة
arcus plantaris profundus TA القَوسُ الأَخْمَصِيَّةُ العَميقَة
arcus posterior atlantis TA القَوْسُ الخَلْفِيَّةُ للفَهْقَة
arcus pubicus TA, arcus pubis TA قَوسُ العانَة
arcus superciliaris TA قَوسُ الحاجِب
arcus tendineus fasciae pelvis TA قَوسُ وَتَرِ اللِّفافَةِ الحَوضِيَّة
arcus tendineus musculi levatoris ani TA قَوسُ وَتَرِ العَضَلَةِ الرَّافِعَةِ للشَّرج
arcus tendineus musculi solei TA قَوسُ وَتَرِ العَضَلَةِ النَّعْلِيَّة
arcus tendineus TA قَوسٌ وَتَرِيَّة
arcus venae azygous TA قَوسُ الوَرِيدِ الفَرْد
arcus venosi digitales القَوسُ الوَرِيدِيَّةُ للأَصابع
arcus venosus dorsalis pedis TA القَوسُ الوَرِيدِيَّةُ لظَهْرِ القَدَم
arcus venosus jugularis TA قَوسُ الوَرِيدِ الوِداجِيّ
arcus venosus palmaris profundus TA القَوسُ الرَّاحِيَّةُ الوَرِيدِيَّةُ العَميقَة
arcus venosus palmaris superficialis TA القَوسُ الرَّاحِيَّةُ الوَرِيدِيَّةُ السَّطْحِيَّة
arcus venosus plantaris TA القَوسُ الوَرِيدِيَّةُ الأَخْمَصِيَّة
arcus vertebrae TA القَوسُ الفِقْرِيَّة
arcus zygomaticus TA القَوسُ الوَجْنِيَّة

area TA [pl. arae] **بَاحَة** [ج: باحات]
acoustic area (area acustica) البَاحَةُ السَّمْعِيَّة
alisphenoid area بَاحَةُ جَناحِ الوَتَدِيّ
anterior hypothalamic area بَاحَةُ الوِطاءِ الأَمامِيَّة
aortic area بَاحَةٌ أَبْهَرِيَّة
apical area بَاحَةٌ قِمِّيَّة [أسنان]
area celsi (alopecia areata) باحةٌ سِلْزِيَّة (ثَعْلَبَةٌ بُقْعِيَّة)
area centralis البَاحَةُ المَرْكَزِيَّة (في شَبَكِيَّةِ العَين)
area choroidea بَاحَةٌ مَشيمائِيَّة (في دِماغِ الجَنين)
area cochleae TA البَاحَةُ القَوقَعِيَّة
area cribrosa media (area vestibularis inferior) البَاحَةُ المِصْفَوِيَّةُ الإِنْسِيَّة (البَاحَةُ الدِّهْليزِيَّة السُّفْلِيَّة)
area cribrosa papillae renalis TA البَاحَةُ المِصْفَوِيَّةُ للحُلَيماتِ الكُلْوِيَّة
area cribrosa superior (area vestibularis superior) البَاحَةُ المِصْفَوِيَّةُ العُلْوِيَّة (البَاحَةُ الدِّهْليزِيَّة العُلْوِيَّة)
area hypoglossi البَاحَةُ تَحْتَ اللِّسان [أسنان]
area hypothalamic dorsalis (regio hypothalamica dorsalis TA) بَاحَةُ الوِطاءِ الظَّهْرانِيَّة (المَنْطِقَةُ الظَّهْرانِيَّةُ لِلوِطاء)
area intercondylaris anterior tibiae TA البَاحَةُ بَينَ لُقْمَتَي الظُّنْبوبِ الأَمامِيَّتَين
area intercondylaris posterior tibiae TA البَاحَةُ بَينَ لُقْمَتَي الظُّنْبوبِ الخَلْفِيَّتَين
area martegiani بَاحَةُ مارتيجاني (في شَبَكِيَّةِ العَين)
area medullovasculosa البَاحَةُ النُّخاعِيَّةُ الوِعائِيَّة
area nervi facialis TA بَاحَةُ العَصَبِ الوَجْهِيّ
area nuda hepatis TA البَاحَةُ العارِيَةُ للكَبِد
area of critical definition بَاحَةُ الوُضوحِ الحَدِّيّ للصورَة
area of facial nerve (area nervi facialis) بَاحَةُ العَصَبِ الوَجْهِيّ
area opaca البَاحَةُ المُعْتِمَة (في جَنينِ الدُّجاج)

area parolfactoria (Brocae) بَاحَةُ بروكا حَول الشَّمِّيَّة
area pellucida البَاحَةُ الصَّافِيَة (عِنْدَ الجَنين)
area perforata الباحَةُ المُثَقَّبة
area postrema البَاحَةُ المُنْخَفِضَة
area striata (striate cortex) بَاحَةٌ مُخَطَّطِيَّة (القِشْرَةُ المُخَطَّطَة)
area subcallosa TA (subcallosal area) البَاحَةُ تَحْتَ الثَّفَنِيَّة
area vasculosa البَاحَةُ الوِعائِيَّة [جنين]
area vestibularis TA بَاحَةٌ دِهْلِيزِيَّة
area vestibularis inferior TA البَاحَةُ الدِّهْلِيزِيَّةُ السُّفْلِيَّة
area vestibularis superior TA البَاحَةُ الدِّهْلِيزِيَّةُ العُلْوِيَّة
area vitellina بَاحَةٌ مُحِّيَّة [جنين]
areae gastricae البَاحاتُ المَعِديَّة
association areas بَاحاتٌ تَرابُطِيَّة (فِي قِشْرَةِ الدِّماغ)
asthmagenic area بَاحَةٌ مُوَلِّدَةٌ للرَّبْو
auditory area البَاحَةُ السَّمْعِيَّة
auditory cortical area البَاحَةُ السَّمْعِيَّةُ القِشْرِيَّة
auditory psychic area البَاحَةُ السَّمْعِيَّةُ النَّفْسِيَّة
axial area بَاحَةٌ مِحْوَرِيَّة
Bamberger's area بَاحَةُ بَامْبِرْغِر (أَصَمِّيَّةٌ قَلْبِيَّةٌ فِي الأَوراب الصَّدْرِيَّةِ اليُسْرَى)
bare area of liver البَاحَةُ العارِيَةُ للكَبِد
basal seat area بَاحَةُ المَقْعَدِ الأَساسِيّ [أسنان]
Betz cell area (motor area) بَاحَةُ خَلايا بِيتْز (باحَةٌ حَرَكِيَّة)
Broca's motor speech area بَاحةُ بروكا الكَلامِيَّةُ الحَرَكِيَّة
Broca's parolfactory area (area subcallosa) البَاحَةُ المُجَاوِرةُ للبَاحَةِ الشَّمِّيَّةِ بحَسب بروكا (البَاحَةُ تَحْتَ الثَّفَنِيَّة)
Brodmann's areas بَاحاتُ برُودْمان (فِي قِشْرَةِ المُخّ)
central speech area بَاحَةُ الكَلامِ المَرْكَزِيَّة
cingulate area بَاحَةُ التَّلْفِيفِ الحِزامِيّ
cochlear area of internal acoustic meatus (area cochleae TA) البَاحَةُ القَوقَعِيَّةُ لصِماخِ السَّمْعِ النائِر (البَاحَةُ القوقَعِيَّة)
Cohnheim's areas بَاحاتُ كُونْهايم (فِي الأَلْيافِ العَضَلِيَّة)
contact area بَاحَةُ التَّماسّ [أسنان]
cortical area بَاحَةٌ قِشْرِيَّة
cortical gustatory area البَاحَةُ القِشْرِيَّةُ الذَّوقِيَّة
cribriform area of renal papilla (area cribrosa papillae renalis TA) البَاحَةُ الغِرْبالِيَّةُ للحُلَيماتِ الكُلْوِيَّة
denture-bearing area بَاحَةُ حَمْلِ البِذْلَةِ السِّنِّيَّة [أسنان]
denture-supporting area بَاحَةُ سَنْدِ البِذْلَةِ السِّنِّيَّة [أسنان]
denture foundation area بَاحَةُ قاعِدَةِ البِذْلَةِ السِّنِّيَّة [أسنان]
depressor area بَاحَةٌ خافِضَة
dermatomic area (dermatome) بَاحَةٌ قَطّاع جِلْدِيّ
embryonic area (embryonic disk) بَاحَةٌ مُضْغِيَّة (قُرْصٌ مُضْغِيّ)
excitable area بَاحَةٌ مُسْتَثارَة
excitomotor area بَاحَةُ اسْتِثارَةٍ حَرَكِيَّة
extrapyramidal motor area الباحَةُ الحَرَكِيَّةُ خارِجَ الهَرَمِيَّة
eye area بَاحَةُ العَين
frontal area الباحَةُ الجَبْهِيَّة
fronto-orbital area (prefrontal area) الباحَةُ الجَبْهِيَّةُ الحَجاجِيَّة (الباحَةُ أمامَ الجَبْهِيَّة)
gastric areas الباحاتُ المَعِدِيَّة
genital areas بَاحاتٌ تَناسُلِيَّة
germinal area بَاحَةٌ إِنْتاشِيَّة [جنين]
glove area بَاحَةُ القُفّاز
gustatory area بَاحَةُ الذَّوق
impression area بَاحَةُ الطَّبْعَةِ السِّنِّيَّة [أسنان]
inferior vestibular area of internal acoustic meatus (area vestibularis inferior TA) البَاحَةُ الدِّهْلِيزِيَّةُ السُّفْلِيَّةُ لصِماخِ السَّمْعِ النائِر (البَاحَةُ الدِّهْلِيزِيَّةُ السُّفْلِيَّة)
insular area بَاحَةُ الجَزِيرَة
intercondylar areas of tibia البَاحَتانِ بَينَ لُقْمَتَي

الظُّنبوب

interglobular areas الباحاتُ بَينَ الكُرَيّاتِ الكِلْسِيَّة [أسنان]

intermediate hypothalamic area بَاحَةُ الوِطاءِ الوُسْطى

Kiesselbach's area بَاحَةُ كِيسِلْباخ (في حاجِزِ الأنف)

Laimer-Haeckerman area بَاحَةُ لِيمر–هيكَرْمان (في البلعوم السُّفليّ وأعلى المَريء)

language area بَاحَةُ اللُّغَة

macular area بَاحَةُ البُقْعَة (في شَبَكِيَّةِ العَين)

mesobranchial area الباحَةُ الخَيْشُومِيَّةُ الوُسْطى

mirror area باحةُ مِرْآتِيَّه (في عَدسَةِ العَين)

mitral area بَاحَةُ المِتْرالِيّ

motor area الباحَةُ الحَرَكِيَّة

motor speech area بَاحَةُ الكَلام الحَرَكِيَّة

olfactory area الباحَةُ الشَّمِّيَّة

Panum's areas بَاحاتُ بانوم (في شَبَكِيَّةِ العَين)

parapyramidal area الباحَةُ المُجاوِرَةُ للهَرَمِيَّة

parastriate area الباحَةُ المُجاوِرَةُ لِلقِشْرَةِ المُخَطَّطَة

pear-shaped area الباحَةُ الكُمَّثْرِيَّةُ الشَّكْل

peristriate area الباحَةُ حَولَ القِشْرَةِ المُخَطَّطَة

peritonsillar area الباحَةُ حَولَ اللَّوزِيَّة

piriform area الباحَةُ الكُمَّثْرِيَّة

post-dam area بَاحَةُ السَّدِّ الخَلفِيّ

postcentral area الباحَةُ التَّالِيَةُ للتَّلَم المَرْكَزِيّ

posterior hypothalamic area الباحَةُ الوِطائِيَّةُ الخَلْفِيَّة

posterior palatal seal area (post dam area) بَاحَةُ خِتام الحَنَك (باحَةُ السَّدِّ الخَلفِيّ)

postrolandic area الباحَةُ خَلْفَ الرُّولانْدِيَّة

precentral area الباحَةُ أمامَ التَّلَم المَرْكَزِيّ

precommissural area الباحَةُ أمامَ الصِّوار

prefrontal area الباحَةُ أمامَ الفَصِّ الجَبْهِيّ

premotor area الباحَةُ أمامَ القِشْرَةِ الحَرَكِيَّة

preoptic area الباحَةُ أمامَ البَصَرِيَّة

prepiriform area الباحَةُ أمامَ الكُمَّثْرِيَّة

pressor area البَاحَةُ الرَّافِعَةُ للضَّغْط

pressoreceptive area بَاحَةُ مُسْتَقْبِلاتِ الضَّغْط

pressure area بَاحَةُ الانْضِغَاط

prestriate area الباحَةُ أمامَ القِشْرَةِ المُخَطَّطَة

pretectal area الباحَةُ أمامَ السَّقْفِيَّة

primary areas بَاحاتٌ أوَّلِيَّة

primary auditory area الباحَةُ السَّمْعِيَّةُ الأوَّلِيَّة

primary receptive area بَاحَةٌ اسْتِقْبالِيَّةٌ أوَّلِيَّة

primary visual area الباحَةُ البَصَرِيَّةُ الأوَّلِيَّة

projection areas بَاحاتٌ إسْقاطِيَّة

psychomotor area الباحَةُ الحَرَكِيَّةُ النَّفسِيَّة

pulmonary area بَاحَةٌ رِئَوِيَّة

pyramidal area البَاحَةُ الهَرَمِيَّة

pyriform area (piriform area) الباحَةُ الكُمَّثْرِيَّة

receptive area باحَةٌ اسْتِقْبالِيَّة

relief area بَاحَةُ التَّفْرِيج [أسنان]

rest area بَاحَةُ الاسْتِقْرار [أسنان]

retromylohyoid area الباحَةُ خَلْفَ العَضَلَةِ الضِّرْسِيَّةِ اللامِيَّة

rolandic area (motor area) الباحَةُ الرولاندية (الباحَةُ الحَرَكِيَّة)

rugae area بَاحَةُ الغُضون (في الحَنَك)

saddle area الباحَةُ السَّرْجِيَّة [أسنان]

secondary auditory area الباحَةُ السَّمْعِيَّةُ الثَّانَوِيَّة

secondary visual area الباحَةُ البَصَرِيَّةُ الثَّانَوِيَّة

sensorimotor area الباحَةُ الحِسِّيَّةُ الحَرَكِيَّة

sensory area بَاحَةٌ حِسِّيَّة

septal area بَاحَةٌ حاجِزِيَّة

silent area بَاحَةٌ صامِتَة

smoke controlled area بَاحَةُ مُرَاقَبَةُ الدُّخان

somatic sensory area, somatosensory area, somesthetic area بَاحَةُ الإحْسَاسِ بالجَسَد

sponge area بَاحَةٌ إسْفَنْجِيَّة

stress-bearing area بَاحَةٌ مُلاقِيَةٌ للإجْهاد [أسنان]

stress-supporting area بَاحَةٌ سانِدَةٌ للإجهاد

strip area بَاحَةُ الشَّرِيط

superior vestibular area of internal acoustic

meatus (area vestibularis superior TA) الباحَةُ الدِّهْليزِيَّةُ العُلْوِيَّةُ لِصِماخِ السَّمَعِ الغَائِرِ (الباحَةُ الدِّهْليزِيَّةُ العُلْوِيّة)
supplementary areas بَاحاتٌ تَكْميلِيَّة
supporting area بَاحَةٌ سانِدَة [أسنان]
suppressor areas بَاحاتٌ كابِتَة
temporal area الباحَةُ الصُّدْغِيَّة
thymus-dependent areas بَاحاتٌ مُعْتَمِدَةٌ عَلى التُّوتَة
thymus independent areas بَاحاتٌ غَيْرُ مُعْتَمِدَةٍ عَلى التُّوتَة
tissue-bearing area بَاحَةٌ مُلاقِيَةٌ للنُّسُج
tricuspid area بَاحَةُ مُثَلَّثُ الشُّرَف
trigger area بَاحَةٌ زِنادِيَّة
vagus area بَاحَةُ المُبْهَم
vestibular area بَاحَةٌ دِهْليزِيَّة
visual area الباحَةُ الإِبْصارِيَّة
visual projection area بَاحَةُ الإِسْقاطِ البَصَرِيّ
visuopsychic area الباحَةُ الإِبْصارِيَّةُ النَّفْسِيَّة
visuosensory area الباحَةُ الإِبْصارِيَّةُ الحِسِّيَّة
vocal area بَاحَةٌ صَوتِيَّة
Wernicke's area بَاحَةُ فيرْنِيكه (في قشرة المخ)

areae [sing. area] **باحات** [ف: باحَة]
areata, areatus **بُقْعِيَّة؛ بَاحِيَّة**
arenaceous **رَمْلِيّ**
arenoid **شِبْهُ رَمْلِيّ؛ رَمْلانِيّ**
areola [pl. areolae] **هالَة** [ج: هالات]
areolae [sing. areola] **هالات** [ف: هالَة]
areolar **1. هَلَلِيّ** (متعلق بالأحياز الدقيقة ضمن النسج) **2. هالِيّ**
areolar gingiva اللِّثَةُ الهَلَلِيَّة
areolar plexus (plexus venosus areolaris) الضَّفيرَةُ الهالِيَّة (الضَّفيرَةُ الوَريدِيَّةُ الهالِيَّة)
areolate **ذو هالات؛ هَالاتِيّ**
arm **ذِراع**
arm circumference كِفَافُ الذِّراع
armature **حَافِظَة**
armpit **الحُفْرَةُ الإِبْطِيَّة**

Arnold's canal **نَفَقُ أَرْنُولْد** (يمر فيه العصب المبهم)
Arnold's ligament (ligamentum incudis superius) **رباط أرنولد** (الرِّباطُ السِّندانِيُّ العُلْوِيّ)
Arnold's nerve (ramus auricularis nervi vagi) **عَصَبُ آرنولد** (الفَرْعُ الأُذُنِيُّ لِلعصبِ المُبْهم)
arrector **مُقِفَّة**
arrector muscles of hair العَضَلاتُ المُقِفَّةُ للشَّعْر
arrector pili **مُقِفَّةُ الشَّعْرَة** (عَضَلَة)
arrectores pilorum **مُقِفَّاتُ الشَّعْر**
arrested **مُتَوَقِّف**
arteria TA [pl. arteriae] **شِرْيان** [ج: شَرايين]
arteria acetabuli (ramus acetabularis arteriae obturatoriae) الشِّرْيانُ الحُقِّيّ (الفَرْعُ الحُقِّيُّ لِلشِّرْيانِ السِّدادِيّ)
arteria alveolaris inferior TA الشِّرْيانُ السِّنْخِيُّ السُّفْلِيّ
arteria alveolaris superior posterior TA الشِّرْيانُ السِّنْخِيُّ العُلْوِيُّ الخَلْفِيّ
arteria anastomotica شِرْيانٌ تَفاغُرِيّ
arteria angularis TA الشِّرْيانُ الزَّاوِيّ
arteria anonyma (truncus brachiocephalicus TA) الشِّرْيانُ اللَّامُسَمَّى (الجِذْعُ العَضُدِيُّ الرَّأْسِيّ)
arteria appendicularis TA شِرْيانُ الزَّائِدَة
arteria arcuata pedis TA الشِّرْيانُ القَوسِيُّ القَدَمِيّ
arteria ascendens ileocolica TA الشِّرْيانُ الصَّاعِدُ اللَّفائِفِيُّ القولُونِيّ
arteria auricularis posterior TA الشِّرْيانُ الأُذُنِيُّ الخَلْفِيّ
arteria auricularis profunda TA الشِّرْيانُ الأُذُنِيُّ العَميق
arteria axillaris TA الشِّرْيانُ الإِبْطِيّ
arteria basilaris TA الشِّرْيانُ القاعِدِيّ
arteria brachialis TA الشِّرْيانُ العَضُدِيّ
arteria brachialis superficialis TA الشِّرْيانُ العَضُدِيُّ السَّطْحِيّ
arteria buccalis TA الشِّرْيانُ الشِّدْقِيّ

arteria bulbi penis TA شِرْيانُ بَصَلَةِ القَضيب

arteria bulbi vestibuli vaginae TA شِرْيانُ البَصَلَةِ الدِّهْليزِيَّةِ للمَهْبِل

arteria caecalis anterior TA الشِّرْيانُ الأَعْوَرِيُّ الأَمامِيّ

arteria caecalis posterior TA الشِّرْيانُ الأَعْوَرِيُّ الخَلْفِيّ

arteria canalis pterygoidei TA شِرْيانُ النَّفَقِ الجَناحِيّ

arteria carotis communis TA الشِّرْيانُ السُّباتِيُّ الأَصْلِيّ

arteria carotis externa TA الشِّرْيانُ السُّباتِيُّ الظَّاهِر

arteria carotis interna TA الشِّرْيانُ السُّباتِيُّ الغائِر

arteria caudae pancreatis TA شِرْيانُ ذَنَبِ البَنْكِرْياس

arteria centralis retinae TA الشِّرْيانُ المَرْكَزِيُّ للشَّبَكِيَّة

arteria cerebelli inferior anterior الشِّرْيانُ المُخَيخِيُّ السُّفْلِيُّ الأَمامِيّ

arteria cerebelli inferior posterior الشِّرْيانُ المُخَيخِيُّ السُّفْلِيُّ الخَلْفِيّ

arteria cerebelli superior TA الشِّرْيانُ المُخَيخِيُّ العُلْوِيّ

arteria cerebri anterior TA الشِّرْيانُ المُخِّيُّ الأَمامِيّ

arteria cerebri media TA الشِّرْيانُ المُخِّيُّ لأَوسَط

arteria cerebri posterior TA الشِّرْيانُ المُخِّيُّ الخَلْفِيّ

arteria cervicalis ascendens TA الشِّرْيانُ الرَّقَبِيُّ الصَّاعِد

arteria cervicalis profunda TA الشِّرْيانُ الرَّقَبِيُّ العَميق

arteria cervicalis superficialis TA الشِّرْيانُ الرَّقَبِيُّ السَّطْحِيّ

arteria choroidea (arteria TA choroidea anterior) الشِّرْيانُ المَشِيمَوِيّ (الشِّرْيانُ الأَمامِيُّ لِلمَشيمِيَّة)

arteria choroidea anterior TA الشِّرْيانُ المَشِيمَوِيُّ الأَمامِيُّ (في الدِّماغ)

arteria circumflexa femoris lateralis TA الشِّرْيانُ المُنْعَطِفُ الفَخِذِيُّ الوَحْشِيّ

arteria circumflexa femoris medialis TA الشِّرْيانُ المُنْعَطِفُ الفَخِذِيُّ الإِنْسِيّ

arteria circumflexa humeri anterior الشِّرْيانُ المُنْعَطِفُ العَضُدِيُّ الأَمامِيّ

arteria circumflexa humeri posterior الشِّرْيانُ المُنْعَطِفُ العَضُدِيُّ الخَلْفِيّ

arteria circumflexa ilium profunda TA الشِّرْيانُ المُنْعَطِفُ الحَرْقَفِيُّ العَميق

arteria circumflexa ilium superficialis TA الشِّرْيانُ المُنْعَطِفُ الحَرْقَفِيُّ السَّطْحِيّ

arteria circumflexa scapulae TA الشِّرْيانُ المُنْعَطِفُ الكَتِفِيّ

arteria clitoridis الشِّرْيانُ البَظْرِيّ

arteria coeliaca (truncus celiacus TA) الشِّرْيانُ البَطْنِيُّ (الجِذْعُ البَطْنِيّ)

arteria colica dextra TA الشِّرْيانُ القولونِيُّ الأَيمَن

arteria colica media TA الشِّرْيانُ القولونِيُّ الأَوسَط

arteria colica sinistra TA الشِّرْيانُ القولونِيُّ الأَيسَر

arteria collateralis media TA الشِّرْيانُ الجانِبِيُّ الأَوسَط

arteria collateralis radialis TA الشِّرْيانُ الجانِبِيُّ الكُعْبُرِيّ

arteria collateralis ulnaris inferior TA الشِّرْيانُ الجانِبِيُّ الزَّنْدِيُّ السُّفْلِيّ

arteria collateralis ulnaris superior TA الشِّرْيانُ الجانِبِيُّ الزَّنْدِيُّ العُلْوِيّ

arteria comitans nervi ischiadici TA الشِّرْيانُ المُرافِقُ للعَصَبِ الإِسْكِيّ

arteria communicans anterior cerebri TA الشِّرْيانُ المُوَصِّلُ الأَمامِيُّ المُخِّيّ

arteria communicans posterior cerebri TA الشِّرْيانُ المُوَصِّلُ الخَلْفِيُّ المُخِّيّ

arteria coronaria dextra (cordis dextra) الشِّرْيانُ التَّاجِيُّ الأَيمَن (القَلْبِيُّ الأَيمَن)

arteria coronaria sinistra (cordis sinistra) الشِّرْيانُ التَّاجِيُّ الأَيْسَر (القَلْبِيُّ الأَيْسَر)

arteria cremasterica TA شِرْيانُ العَضَلَةِ المُشَمِّرَة
arteria cystica TA الشِّرْيانُ المَرارِيّ
arteria deferentialis (arteria TA ductus deferentis) الشِّرْيانُ الأَسْهَرِيّ
arteria dorsalis clitoridis TA الشِّرْيانُ البَظْرِيُّ الظَّهْرانِيّ
arteria dorsalis nasi TA الشِّرْيانُ الظَّهْرانِيُّ للأنف
arteria dorsalis pedis TA الشِّرْيانُ الظَّهْرانِيُّ للقَدَم
arteria dorsalis penis TA الشِّرْيانُ الظَّهْرانِيُّ للقضيب
arteria epigastrica inferior TA الشِّرْيانُ الشُّرْسوفِيُّ السُّفْلِيّ
arteria epigastrica superficialis TA الشِّرْيانُ الشُّرْسوفِيُّ السَّطْحِيّ
arteria epigastrica superior TA الشِّرْيانُ الشُّرْسوفِيُّ العُلْوِيّ
arteria ethmoidalis anterior TA الشِّرْيانُ الغِرْبالِيُّ الأَمامِيّ
arteria ethmoidalis posterior TA الشِّرْيانُ الغِرْبالِيُّ الخَلْفِيّ
arteria facialis TA الشِّرْيانُ الوَجْهِيّ
arteria femoralis TA الشِّرْيانُ الفَخِذِيّ
arteria fibularis TA الشِّرْيانُ الشَّظَوِيّ
arteria frontalis (arteria TA supratrochlearis TA) الشِّرْيانُ الجَبْهِيّ (الشِّرْيانُ فَوقَ البَكَرَة)
arteria gastrica dextra TA الشِّرْيانُ المَعِدِيُّ الأَيمَن
arteria gastrica sinistra TA الشِّرْيانُ المَعدِيُّ الأَيسَر
arteria gastroduodenalis TA الشِّرْيانُ المَعِدِيُّ الاثْناعَشَرِيّ
arteria gastroepiploica dextra TA الشِّرْيانُ المَعِدِيُّ الثَّرْبِيُّ الأَيمَن
arteria gastroepiploica sinistra TA الشِّرْيانُ المَعِدِيُّ الثَّرْبِيُّ الأَيسَر
arteria genu inferior lateralis الشِّرْيانُ الرُّكْبِيُّ السُّفْلِيُّ الوَحْشِيّ
arteria genu inferior medialis الشِّرْيانُ الرُّكْبِيُّ السُّفْلِيُّ الإِنْسِيّ
arteria genu media, arteria genus media TA الشِّرْيانُ الرُّكْبِيُّ الأَوسَط
arteria genu superior lateralis, arteria genus superior lateralis TA الشِّرْيانُ الرُّكْبِيُّ العُلْوِيُّ الوَحْشِيّ
arteria genu superior medialis, arteria genus superior medialis TA الشِّرْيانُ الرُّكْبِيُّ العُلْوِيُّ الإِنْسِيّ
arteria genus descendens TA الشِّرْيانُ الرُّكْبِيُّ النَّازِل
arteria genus inferior lateralis TA الشِّرْيانُ الرُّكْبِيُّ السُّفْلِيُّ الوَحْشِيّ
arteria genus inferior medialis TA الشِّرْيانُ الرُّكْبِيُّ السُّفْلِيُّ الإِنْسِيّ
arteria glutea inferior الشِّرْيانُ الأَلَوِيُّ السُّفْلِيّ
arteria glutea superior الشِّرْيانُ الأَلَوِيُّ العُلْوِيّ
arteria hepatica communis TA الشِّرْيانُ الكَبِدِيُّ الأَصْلِيّ
arteria hepatica propria TA الشِّرْيانُ الكَبِدِيُّ المَخْصوص
arteria hyaloidea TA (hyaloid artery) شِرْيانُ الزُّجاجِيَّة
arteria ileocolica الشِّرْيانُ اللَّفائِفِيُّ القولُونِيّ
arteria iliaca communis TA الشِّرْيانُ الحَرْقَفِيُّ الأَصْلِيّ
arteria iliaca externa TA الشِّرْيانُ الحَرْقَفِيُّ الظَّاهِر
arteria iliaca interna TA الشِّرْيانُ الحَرْقَفِيُّ الغائر
arteria iliolumbalis TA الشِّرْيانُ الحَرْقَفِيُّ القَطَنِيّ
arteria infraorbitalis TA الشِّرْيانُ تَحْتَ الحَجاج
arteria innominata (truncus brachiocephalicus) الشِّرْيانُ اللاَّمُسَمَّى (الجِذْعُ العَضُدِيُّ الرَّأْسِيّ)
arteria intercostalis suprema TA الشِّرْيانُ الوَرْبِيُّ الأَعْلَى
arteria interossea anterior TA الشِّرْيانُ بَينَ العَظامِ الأَمامِيّ
arteria interossea communis TA الشِّرْيانُ بَينَ العَظامِ الأَصْلِيّ

arteria interossea posterior TA الشِّرْيانُ بَيْنَ العَظامِ الخَلْفِيّ
arteria interossea recurrens TA الشِّرْيانُ بَيْنَ العَظامِ الرّاجِع
arteria labialis inferior TA الشِّرْيانُ الشَّفَوِيُّ السُّفْلِيّ
arteria labialis superior TA الشِّرْيانُ الشَّفَوِيُّ العُلْوِيّ
arteria labyrinthi الشِّرْيانُ التِّيهِيّ
arteria lacrimalis TA الشِّرْيانُ الدَّمْعِيّ
arteria laryngea inferior TA الشِّرْيانُ الحَنْجَرِيُّ السُّفْلِيّ
arteria laryngea superior TA الشِّرْيانُ الحَنجَرِيُّ العُلْوِيّ
arteria lienalis TA الشِّرْيانُ الطِّحالِيّ
arteria ligamenti teretis uteri TA شِرْيانُ الرِّباطِ المُدَوَّرِ للرَّحِم
arteria lingualis TA الشِّرْيانُ اللِّسانِيّ
arteria lobi caudati TA شِرْيانُ الفَصِّ المُذَنَّب
arteria lumbalis ima TA الشِّرْيانُ القَطَنِيُّ الأَسْفَل
arteria malleolaris anterior lateralis TA الشِّرْيانُ الكَعْبِيُّ الأَمامِيُّ الوَحْشِيّ
arteria malleolaris anterior medialis TA الشِّرْيانُ الكَعْبِيُّ الأَمامِيُّ الإِنْسِيّ
arteria malleolaris posterior lateralis الشِّرْيانُ الكَعْبِيُّ الخَلْفِيُّ الوَحْشِيّ
arteria malleolaris posterior medialis الشِّرْيانُ الكَعْبِيُّ الخَلْفِيُّ الإِنْسِيّ
arteria masseterica TA الشِّرْيانُ الماضِغِيّ
arteria maxillaris TA الشِّرْيانُ الفَكِّيُّ العُلْوِيّ
arteria maxima Galeni (aorta TA) الشِّرْيَانُ الأَعْظَمُ الجالينوسيّ (الأَبْهَر)
arteria mediana TA الشِّرْيَانُ النّاصِف
arteria meningea anterior TA الشِّرْيانُ السِّحائِيُّ الأَمامِيّ
arteria meningea media الشِّرْيانُ السِّحائِيُّ الأَوسَط
arteria meningea posterior TA الشِّرْيانُ السِّحائِيُّ الخَلْفِيّ
arteria mentalis TA الشِّرْيانُ الذَّقَنِيّ
arteria mesenterica inferior TA الشِّرْيانُ المَساريقِيُّ السُّفْلِيّ
arteria mesenterica superior TA الشِّرْيانُ المَساريقِيُّ العُلْوِيّ
arteria musculophrenica TA الشِّرْيانُ العَضَلِيُّ الحِجابِيّ
arteria obturatoria TA الشِّرْيانُ السِّدادِيّ
arteria obturatoria accessoria TA الشِّرْيانُ السِّدادِيُّ الإِضافِيّ
arteria occipitalis TA الشِّرْيانُ القَذالِيّ
arteria ophthalmica TA الشِّرْيانُ العَينِيّ
arteria ovarica TA الشِّرْيانُ المَبِيْضِيّ
arteria palatina ascendens TA الشِّرْيانُ الحَنَكِيُّ الصّاعِد
arteria palatina descendens TA الشِّرْيانُ الحَنَكِيُّ النّازِل
arteria palatina major TA الشِّرْيانُ الحَنَكِيُّ الكَبير
arteria pancreatica dorsalis TA الشِّرْيانُ البَنْكِرْياسِيُّ الظَّهْرانِيّ
arteria pancreatica inferior TA الشِّرْيانُ البَنْكِرْياسِيُّ السُّفْلِيّ
arteria pancreatica magna TA الشِّرْيانُ البَنْكِرْياسِيُّ الكَبير
arteria pancreaticoduodenalis superior الشِّرْيانُ البَنْكِرْياسِيُّ الاِثْناعَشَرِيُّ العُلْوِيّ
arteria perforans prima femoris الشِّرْيانُ الثّاقِبُ الفَخِذِيُّ الأَوَّل
arteria perforans secunda femoris الشِّرْيانُ الثّاقِبُ الفَخِذِيُّ الثّاني
arteria perforans tertia femoris الشِّرْيانُ الثّاقِبُ الفَخِذِيُّ الثّالِث
arteria pericardiacophrenica TA الشِّرْيانُ التّامورِيُّ الحِجابِيّ
arteria perinealis TA الشِّرْيانُ العِجانِيّ
arteria peronea TA الشِّرْيانُ الشَّظَوِيّ

arteria pharyngea ascendens TA الشِّرْيانُ البُلْعومِيُّ الصّاعِد
arteria plantaris lateralis TA الشِّرْيانُ الأَخْمَصِيُّ الوَحْشِيّ
arteria plantaris medialis TA الشِّرْيانُ الأَخْمَصِيُّ الإِنْسِيّ
arteria poplitea TA الشِّرْيانُ المَأْبِضِيّ
arteria princeps pollicis TA (principle artery of thumb) الشِّرْيانُ الرَّئيسِيُّ للإِبْهام
arteria profunda brachii TA الشِّرْيانُ العَضُدِيُّ العَمِيْق
arteria profunda clitoridis TA الشِّرْيانُ البَظْرِيُّ العَمِيْق
arteria profunda femoris TA الشِّرْيانُ الفَخِذِيُّ العَمِيْق
arteria profunda linguae الشِّرْيانُ اللِّسانِيُّ العَمِيْق
arteria profunda penis TA الشِّرْيانُ القَضِيبِيُّ العَمِيْق
arteria pudenda interna TA الشِّرْيانُ الفَرْجِيُّ الغائِر
arteria pulmonalis (truncus pulmonalis TA) الشِّرْيانُ الرِّئَوِيّ (الجِذْعُ الرِّئَوِيّ)
arteria pulmonalis dextra TA الشِّرْيانُ الرِّئَوِيُّ الأَيْمَن
arteria pulmonalis sinistra TA الشِّرْيانُ الرِّئَوِيُّ الأَيْسَر
arteria radialis indicis TA الشِّرْيانُ الكُعْبُرِيُّ السَّبّابِيّ
arteria radialis TA الشِّرْيانُ الكُعْبُرِيّ
arteria rectalis inferior TA الشِّرْيانُ المُسْتَقِيمِيُّ السُّفْلِيّ
arteria rectalis media TA الشِّرْيانُ المُسْتَقِيمِيُّ الأَوسَط
arteria rectalis superior TA الشِّرْيانُ المُسْتَقِيمِيُّ العُلْوِيّ
arteria recurrens radialis TA الشِّرْيانُ الرّاجِعُ الكُعْبُرِيّ
arteria recurrens tibialis anterior TA الشِّرْيانُ الرّاجِعُ الظُّنْبوبِيُّ الأَمامِيّ
arteria recurrens tibialis posterior TA الشِّرْيانُ الرّاجِعُ الظُّنْبوبِيُّ الخَلْفِيّ
arteria recurrens ulnaris TA الشِّرْيانُ الرّاجِعُ الزَّنْدِيّ
arteria renalis TA الشِّرْيانُ الكُلْوِيّ
arteria sacralis mediana TA الشِّرْيانُ العَجُزِيُّ النّاصِف
arteria scapularis descendens TA الشِّرْيانُ الكَتِفِيُّ النّازِل
arteria segmenti anterioris inferioris TA شِرْيانُ القِطْعَةِ الأَمامِيَّةِ السُّفْلِيَّة (لِلْكُلْيَة)
arteria segmenti anterioris TA شِرْيانُ القِطْعَةِ الأَمامِيَّة (لِلْكَبِد)
arteria segmenti anterioris superioris TA شِرْيانُ القِطْعَةِ الأَمامِيَّةِ العُلْوِيَّة (لِلْكُلْيَة)
arteria segmenti inferioris TA شِرْيانُ القِطْعَةِ السُّفْلِيَّة (لِلْكُلْيَة)
arteria segmenti lateralis TA شِرْيانُ القِطْعَةِ الوَحْشِيَّة (لِلْكَبِد)
arteria segmenti medialis TA شِرْيانُ القِطْعَةِ الإِنْسِيَّة (لِلْكَبِد)
arteria segmenti posterioris TA شِرْيانُ القِطْعَةِ الخَلْفِيَّة (لِلْكُلْيَة)
arteria segmenti superioris TA شِرْيانُ القِطْعَةِ العُلْوِيَّة (لِلْكُلْيَة)
arteria sphenopalatina TA الشِّرْيانُ الوَتَدِيُّ الحَنَكِيّ
arteria spinalis anterior TA الشِّرْيانُ النُّخاعِيُّ الأَمامِيّ
arteria spinalis posterior TA الشِّرْيانُ النُّخاعِيُّ الخَلْفِيّ
arteria sternocleidomastoidea شِرْيانُ (العَضَلَةِ) القَصِّيَّةِ التَّرْقُوِيَّةِ الخُشّائِيَّة
arteria stylomastoidea TA الشِّرْيانُ الإِبَرِيُّ الخُشّائِيّ
arteria subclavia TA الشِّرْيانُ تَحْتَ التَّرْقُوة
arteria subcostalis TA الشِّرْيانُ تَحْتَ الضِّلَع
arteria sublingualis TA الشِّرْيانُ تَحْتَ اللِّسان
arteria submentalis TA الشِّرْيانُ تَحْتَ الذَّقْن
arteria subscapularis TA الشِّرْيانُ تَحْتَ الكَتِف
arteria supraorbitalis TA الشِّرْيانُ فَوقَ الحَجاج
arteria suprarenalis inferior TA الشِّرْيانُ الكُظْرِيُّ

الأماميّ
arteria tympanica inferior TA الشِّرْيانُ الطَّبْلِيُّ السُّفْلِيّ
arteria tympanica posterior TA الشِّرْيانُ الطَّبْلِيُّ الخَلْفِيّ
arteria tympanica superior TA الشِّرْيانُ الطَّبْلِيُّ العُلْوِيّ
arteria ulnaris TA الشِّرْيانُ الزَّنْدِيّ
arteria umbilicalis TA الشِّرْيانُ السُّرِّيّ
arteria urethralis TA الشِّرْيانُ الإحْليلِيّ
arteria uterina TA الشِّرْيانُ الرَّحِمِيّ
arteria vaginalis TA الشِّرْيانُ المَهْبِلِيّ
arteria vertebralis TA الشِّرْيانُ الفِقَرِيّ
arteria vesicalis inferior TA الشِّرْيانُ المَثانِيُّ السُّفْلِيّ
arteria zygomatico-orbitalis TA الشِّرْيانُ الوَجْنِيُّ الحَجاجِيّ

arteriae [sing. arteria] **شَرايين** [ف. شِرْيان]
arteriae alveolares superiores anteriores TA
الشَّرايينُ السِّنْخِيَّةُ العُلْوِيَّةُ الأمامِيَّة
arteriae arcuatae renis TA الشَّرايينُ القَوسِيَّةُ الكُلْوِيَّة
arteriae auriculares anteriores (rami auriculares anteriores arteriae temporalis superficialis)
الشَّرايينُ الأُذُنِيَّةُ الأمامِيَّة (الفُروعُ الأُذُنِيَّةُ الأمامِيَّةُ لِشَّرايينُ الصُّدْغِيَّةُ السَّطْحِيَّة)
arteriae bronchiales (rami bronchiales aortae thoracicae) الشَّرايينُ القَصَبِيَّة (الفُروعُ القَصَبِيَّةُ لِلأَبْهَرِ الصَّدْرِيّ)
arteriae cerebrsles TA الشَّرايينُ المُخِّيَّة
arteriae cervicovaginales الشَّرايينُ العُنُقِيَّةُ المَهْبِلِيَّة
arteriae ciliares anteriores TA الشَّرايينُ الهَدَبِيَّةُ الأمامِيَّة
arteriae ciliares posteriores breves TA الشَّرايينُ الهَدَبِيَّةُ الخَلْفِيَّةُ القَصيرَة
arteriae ciliares posteriores longae TA الشَّرايينُ الهَدَبِيَّةُ الخَلْفِيَّةُ الطَّويلَة
arteriae conjunctivales anteriores TA الشَّرايينُ

السُّفْلِيّ
arteria suprarenalis media TA الشِّرْيانُ الكُظْرِيُّ الأوسَط
arteria suprascapularis TA الشِّرْيانُ فَوقَ الكَتِف
arteria supratrochlearis TA الشِّرْيانُ فَوقَ البَكَرة
arteria tarsea lateralis TA الشِّرْيانُ الكاحِلِيُّ الوَحْشِيّ
arteria temporalis media TA الشِّرْيانُ الصُّدْغِيُّ الأوسَط
arteria temporalis profunda anterior الشِّرْيانُ الصُّدْغِيُّ العَميقُ الأمامِيّ
arteria temporalis profunda posterior الشِّرْيانُ الصُّدْغِيُّ العَميقُ الخَلْفِيّ
arteria temporalis superficialis TA الشِّرْيانُ الصُّدْغِيُّ السَّطْحِيّ
arteria testicularis TA الشِّرْيانُ الخُصْوِيّ
arteria thoracica interna TA الشِّرْيانُ الصَّدْرِيُّ الغائِر
arteria thoracica lateralis TA الشِّرْيانُ الصَّدْرِيُّ الوَحْشِيّ
arteria thoracica suprema TA الشِّرْيانُ الصَّدْرِيُّ الأعْلَى
arteria thoracoacromialis TA الشِّرْيانُ الصَّدْرِيُّ الأخْرَمِيّ
arteria thoracodorsalis TA الشِّرْيانُ الصَّدْرِيُّ الظَّهْرانِيّ
arteria thyreoidea superior الشِّرْيانُ الدَّرَقِيُّ العُلْوِيّ
arteria thyroidea ima TA الشِّرْيانُ الدَّرَقِيُّ الأسْفَل
arteria thyroidea inferior TA الشِّرْيانُ الدَّرَقِيُّ السُّفْلِيّ
arteria thyroidea superior TA الشِّرْيانُ الدَّرَقِيُّ العُلْوِيّ
arteria tibialis anterior TA الشِّرْيانُ الظُّنْبوبِيُّ الأمامِيّ
arteria tibialis posterior TA الشِّرْيانُ الظُّنْبوبِيُّ الخَلْفِيّ
arteria transversa colli TA الشِّرْيانُ المُسْتَعْرِضُ الرَّقَبِيّ
arteria transversa faciei TA الشِّرْيانُ المُسْتَعْرِضُ الوَجْهِيّ
arteria tympanica anterior TA الشِّرْيانُ الطَّبْلِيُّ

المَنْصِفِيَّةُ الأَمامِيَّة (الفروعُ المَنْصِفِيَّةُ لِلشَّرْيانِ الصَّدْرِيِّ الغائر)

arteriae metacarpales dorsales TA الشَّرايينُ السِّنْعِيَّةُ الظَّهْرانِيَّة

arteriae metacarpales palmares TA الشَّرايينُ السِّنْعِيَّةُ الرَّاحِيَّة

arteriae metacarpales volares TA (arteriae metacarpales palmares TA) الشَّرايينُ السِّنْعِيَّةُ الرَّاحِيَّة

arteriae metatarsales dorsales TA الشَّرايينُ المِشْطِيَّةُ الظَّهْرانِيَّة

arteriae metatarsales plantares TA الشَّرايينُ المِشْطِيَّةُ الأَخْمَصِيَّة

arteriae nutriciae humeri TA الشَّرايينُ المُغَذِّيَةُ للعَضُد

arteriae oesophagea (rami oesophagei aortae thoracicae) الشَّرايينُ المَرِيئِيَّة (الفُروعُ المَرِيئِيَّةُ لِلأَبْهَرِ الصَّدْرِيّ)

arteriae palatinae minores TA الشَّرايينُ الحَنَكِيَّةُ الصَّغيرَة

arteriae palpebrales laterales TA الشَّرايينُ الجَفْنِيَّةُ الوَحْشِيَّة

arteriae palpebrales mediales TA الشَّرايينُ الجَفْنِيَّةُ الإِنْسِيَّة

arteriae pancreaticoduodenales inferiores TA الشَّرايينُ البَنْكِرْياسِيَّةُ الاثْناعَشَرِيَّةُ السُّفْلِيَّة

arteriae perforantes TA الشَّرايينُ الثَّاقِبَة

arteriae phrenicae inferiores TA الشَّرايينُ الحِجابِيَّةُ السُّفْلِيَّة

arteriae phrenicae superiores TA الشَّرايينُ الحِجابِيَّةُ العُلْوِيَّة

arteriae pudendae externae TA الشَّرايينُ الفَرْجِيَّةُ الظَّاهِرَة

arteriae renales TA شَرايينُ الكُلْيَة

arteriae retroduodenales TA الشَّرايينُ خَلْفَ الاثْناعَشَرِيّ

arteriae sacrales laterales TA الشَّرايينُ العَجُزِيَّةُ الوَحْشِيَّة

الأَمامِيَّةُ للمُلْتَحِمَة

arteriae conjunctivales posteriores TA الشَّرايينُ الخَلْفِيَّةُ للمُلْتَحِمَة

arteriae digitales dorsales manus TA الشَّرايينُ الظَّهْرانِيَّةُ لأَصابعِ اليَد

arteriae digitales dorsales pedis TA الشَّرايينُ الظَّهْرانِيَّةُ لأَصابعِ القَدَم

arteriae digitales palmares communes TA الشَّرايينُ الإِصْبَعِيَّةُ الرَّاحِيَّةُ الأَصْلِيَّة

arteriae digitales palmares propriae TA الشَّرايينُ الإِصْبَعِيَّةُ الرَّاحِيَّةُ المَخْصوصَة

arteriae digitales plantares communes TA الشَّرايينُ الإِصْبَعِيَّةُ الرَّاحِيَّةُ الأَصْلِيَّة

arteriae digitales plantares propriae TA الشَّرايينُ الإِصْبَعِيَّةُ الرَّاحِيَّةُ المَخْصوصَة

arteriae episclerales TA الشَّرايينُ فَوقَ الصُّلْبَة

arteriae gastricae breves TA الشَّرايينُ المَعِدِيَّةُ القَصيرَة

arteriae helicinae penis TA الشَّرايينُ الحَلَزونِيَّةُ القَضيبِيَّة

arteriae ileae الشَّرايينُ اللَّفائِفِيَّة

arteriae ilei TA الشَّرايينُ اللَّفائِفِيَّة

arteriae intercostales الشَّرايينُ الوَرْبِيَّة

arteriae intercostales posteriores I et II TA الشَّرْيانانِ الوَرْبِيَّانِ الخَلْفِيَّانِ الأَوَّلُ والثَّاني

arteriae intercostales posteriores III-XI TA الشَّرايينُ الوَرْبِيَّةُ الخَلْفِيَّةُ الثَّالِثُ إِلَى الحادِي عَشَر

arteriae interlobulares hepatis TA الشَّرايينُ بَينَ فُصوصِ الكَبِد

arteriae interlobulares renis TA الشَّرايينُ بَينَ فُصوصِ الكُلْيَة

arteriae intestinales الشَّرايينُ المِعَوِيَّة

arteriae jejunales TA الشَّرايينُ الصَّائِمِيَّة

arteriae lumbales TA الشَّرايينُ القَطَنِيَّة

arteriae mediastinales anteriores (rami mediastinales arteriae thoracicae internae) الشَّرايينُ

hepatis) (وَريدُ الباب) الوَرِيدُ الشِّرْيانِيُّ المَنْسُوبُ لِسُومرنغ

arteries [sing. artery] **شَرايين** [ف: شِرْيان]

arteries of cerebrum شَرايينُ المُخّ

arteries of hybrid type شَرايينُ هَجِينَةُ النَّمَط

arteries of mixed type الشَّرايينُ المُخْتَلِطَةُ النَّمَط

arteriola TA **الشُّرَين**

arteriola glomerularis afferens TA الشُّرَينُ الكُبَيبِيُّ الوارِد (في الكُلْوَة)

arteriola glomerularis efferens TA الشُّرَينُ الكُبَيبِيُّ الصَّادِر (في الكُلْوَة)

arteriola macularis inferior TA شُرَينُ البُقْعَةِ السُّفْلِيّ (في الشَّبَكِيَّة)

arteriola macularis superior TA شُرَينُ البُقْعَةِ العُلْوِيّ (في الشَّبَكِيَّة)

arteriola medialis retinae TA شُرَينُ الشَّبَكِيَّةِ الإِنْسِيّ

arteriola nasalis retinae inferior TA شُرَينُ الشَّبَكِيَّةِ الأَنْفِيُّ السُّفْلِيّ

arteriola nasalis retinae superior TA شُرَينُ الشَّبَكِيَّةِ الأَنْفِيُّ العُلْوِيّ

arteriola temporalis retinae inferior TA شُرَينُ الشَّبَكِيَّةِ الصُّدْغِيُّ السُّفْلِيّ

arteriola temporalis retinae superior TA شُرَينُ الشَّبَكِيَّةِ الصُّدْغِيُّ العُلْوِيّ

arteriolae [sing. arteriola] **شُرَينات** [ف: شُرَين]

arteriolae ellipsoidae TA الشُّرَيناتُ الإِهْلِيلَجِيَّة

arteriolae rectae renis TA الشُّرَيناتُ المُسْتَقِيمَةُ الكُلْوِيَّة

arteriolae rectae spuriae الشُّرَيناتُ المُسْتَقِيمَةُ الكاذِبَة (في الكُلْوَة)

arteriolae rectae verae الشُّرَيناتُ المُسْتَقِيمَةُ الحَقِيقِيَّة (في الكُلْوَة)

arteriolar **شُرَينِيّ**

arteriolovenous **شُرَينِيٌّ وَرِيدِيّ**

arteriolovenular bridge **جِسْرٌ شُرَينِيٌّ وُرَيدِيّ**

arterioluminal vessels **أَوعِيَةٌ شِرْيانِيَّةٌ لُمْعِيَّة**

arteriorenal متعلق **بِشَرَايِيْنِ الكُلْوَة**

arteriae scrotales anteriores (rami scrotales anteriores arteriae femoralis) الشَّرايينُ الصَّفَنِيَّةُ الأَمامِيَّة (الفُروعُ الصَّفَنِيَّةُ الأَمامِيَّةُ لِلشِّرْيانِ الفَخِذِيّ)

arteriae scrotales posteriores (rami scrotales posteriores arteriae femoralis) الشَّرايينُ الصَّفَنِيَّةُ الخَلْفِيَّة (الفُروعُ الصَّفَنِيَّةُ الخَلْفِيَّةُ لِلشِّرْيانِ الفَخِذِيّ)

arteriae sigmoideae TA الشَّرايينُ السِّينِيَّة

arteriae suprarenales superiores TA الشَّرايينُ الكُظْرِيَّةُ العُلْوِيَّة

arteriae surales TA الشَّرايينُ الرَّبْلِيَّة

arteriae tarseae mediales TA الشَّرايينُ الكاحِلِيَّةُ الإِنْسِيَّة

arteriae temporales profundae TA الشَّرايينُ الصُّدْغِيَّةُ العَمِيقَة

arteriae thymicae (rami thymici arteriae thoracicae internae) الشَّرايينُ التُّوتِيَّة (الفُروعُ التُّوتِيَّةُ لِلشِّرْيانِ الصَّدْرِيِّ الغائِر)

arteriae vesicales superiores TA الشَّرايينُ المَثانِيَّةُ العُلْوِيَّة

arterial **شِرْيانِيّ**

arterial arcade قَوساء شِرْيانِيَّة

arterial archs of kidney الأَقْواسُ الشِّرْيانِيَّةُ لِلكُلْيَة

arterial bulb بَصَلَةٌ شِرْيانِيَّة

arterial canal القَناةُ الشِّرْيانِيَّة

arterial capillaries شُعَيراتٌ شِرْيانِيَّة

arterial circle of Willis (circulus arteriosus cerebri) الدَّائِرَةُ الشِّرْيانِيَّةُ الدِّماغِيَّة لويلّس

arterial cone (conus arteriosus) المَخروطُ الشِّرْيانِيّ

arterial duct القَناةُ الشِّرْيانِيَّة

arterial grooves الأَتْلامُ الشِّرْيانِيَّة

arterial network (rete arteriosum) الشَّبَكَةُ الشِّرْيانِيَّة

arterial sulci الأَتْلامُ الشِّرْيانِيَّة

arterial tree الشَّجَرَةُ الشِّرْيانِيَّة

arterial vein (truncus pulmonalis) الوَرِيدُ الشِّرْيانِيّ (الجِذْعُ الرِّئَوِيّ)

arterial vein of Soemmering (vena portae

arteriosinusoidal vessels **أوعيةٌ شِرْيانِيَّةٌ جَيبانِيَّة**
arterious, arterial **شِرْيانِيّ**
arteriovenous **شِرْيانِيٌّ وَريدِيّ**
arteriovenous communication الاتِّصالُ الشِّرْيانِيُّ الوَريدِيُّ
artery [pl. arteries] **شِرْيان** [ج. شَرايين]
accessory meningeal artery (ramus meningeus accessorius arteriae meningeae mediae TA) الشِّرْيانُ السَّحائِيُّ الإضافِيّ (الفَرْعُ السَّحائِيُّ الإضافِيُّ لِلشِّرْيانِ السَّحائِيِّ الأوسَط)
accessory obturator artery الشِّرْيانُ السِّدادِيُّ الإضافِيّ
accessory phrenic artery الشِّرْيانُ الحِجابِيُّ الإضافِيّ
accompanying artery of ischiadic nerve (arteria comitans nervi ischiadici TA) الشِّرْيانُ المُرافِقُ للعَصَبِ الإسْكِيّ
acetabular artery الشِّرْيانُ الحُقِّيّ
acromial artery الشِّرْيانُ الأَخْرَمِيّ
adipose arteries of kidney شَرايينُ المِحْفَظَةِ الشَّحْمِيَّةِ للكُلْيَة
afferent artery شِرْيانٌ وارِد
afferent artery of glomerulus شِرْيانُ الكُبَيبَةِ الوارِد
allantoic artery الشِّرْيانُ السِّقائِيّ
alveolar artery الشِّرْيانُ السِّنْخِيّ
anastomotic magna artery الشِّرْيانُ التَّفاغُرِيُّ الكَبير
angular artery الشِّرْيانُ الزّاوِيّ (في الوجه)
anterior auricular arteries الشَّرايينُ الأُذُنِيَّةُ الأمامِيَّة
anterior bronchial arteries شَرايينُ القَصَباتِ الأمامِيَّة
anterior cecal artery الشِّرْيانُ الأَعْوَرِيُّ الأمامِيّ
anterior cerebellar artery الشِّرْيانُ المُخَيخِيُّ الأمامِيّ
anterior cerebral artery الشِّرْيانُ المُخِّيُّ الأمامِيّ
anterior choroidal artery شِرْيانُ المَشِيمِيَّةِ الأمامِيّ
anterior ciliary arteries الشَّرايينُ الهَدَبِيَّةِ الأمامِيَّة
anterior communicating artery of cerebrum الشِّرْيانُ المُخِّيُّ المُوَصِّلُ الأمامِيّ
anterior conjunctival arteries الشَّرايينُ الأمامِيَّةُ لِلْمُلْتَحِمَة
anterior dental arteries الشَّرايينُ السِّنِّيَّةُ الأمامِيَّة
anterior ethmoidal artery الشِّرْيانُ الغِرْبالِيُّ الأمامِيّ
anterior iliac artery الشِّرْيانُ الحَرْقَفِيُّ الأمامِيّ
anterior inferior segmental artery شِرْيانُ القِطْعَةِ الأمامِيَّةِ السُّفْلِيَّة (في الكُلْوَة)
anterior interosseous artery الشِّرْيانُ الأمامِيُّ بَينَ العِظام
anterior interventricular artery (ramus interventricularis anterior TA) الشِّرْيانُ الأمامِيُّ بَينَ البُطَينَين (الفَرْعُ الأمامِيُّ بَينَ البُطَينَين)
anterior labial arteries of vulva (rami labiales anteriores arteriae femoralis TA) الشَّرايينُ الشُّفْرِيَّةُ الأمامِيَّةُ لِلْفَرْج (الفُروعُ الشُّفْرِيَّةُ الأمامِيَّةُ لِلشِّرْيانِ الفَخِذِيّ)
anterior lateral malleolar artery الشِّرْيانُ الكَعْبِيُّ الأمامِيُّ الوَحْشِيّ
anterior mediastinal arteries (rami mediastinales arteriae thoracicae internae TA) الشَّرايينُ المَنْصِفِيَّةُ الأمامِيَّة (الفُروعُ المَنْصِفِيَّةُ لِلشِّرْيانِ الصَّدْرِيِّ الغائِر)
anterior meningeal artery الشِّرْيانُ السَّحائِيُّ الأمامِيّ
anterior scrotal arteries (rami scrotales anteriores arteriae femoralis) الشَّرايينُ الصَّفَنِيَّةُ الأمامِيَّة (الفُروعُ الصَّفَنِيَّةُ الأمامِيَّةُ لِلشِّرْيانِ الفَخِذِيّ)
anterior segmental artery شِرْيانُ القِطْعَةِ الأمامِيَّة (في الكَبِد)
anterior spinal artery الشِّرْيانُ النُّخاعِيُّ الأمامِيّ
anterior superior alveolar arteries الشَّرايينُ السِّنْخِيَّةُ العُلْوِيَّةُ الأمامِيَّة
anterior superior segmental artery شِرْيانُ القِطْعَةِ الأمامِيَّةِ العُلْوِيَّة (في الكُلْوَة)
anterior tibial artery الشِّرْيانُ الظُّنبوبِيُّ الأمامِيّ
anterior tympanic artery الشِّرْيانُ الطَّبْلِيُّ الأمامِيّ
aortic suprarenal artery (arteria suprarenalis media TA) الشِّرْيانُ الأَبْهَرِيُّ الكُظْرِيّ (الشِّرْيانُ الكُظْرِيُّ الأوسَط)
aortic uterine artery (arteria ovarica) الشِّرْيانُ الأَبْهَرِيُّ الرَّحْمِيّ (الشِّرْيانُ المَبيضِيّ)
appendicular artery الشِّرْيانُ الزّائِدِيّ

arcuate arteries of kidney الشَّرايينُ القَوسِيَّةُ الكُلْوِيَّة
arcuate artery شِرْيانٌ قَوسِيّ (في الكلية)
arcuate artery of foot الشِّرْيانُ القَوسِيُّ القَدَمِيّ
artery of bulb of penis شِرْيانُ بَصَلَةِ القَضيب
artery of bulb of vestibule of vagina شِرْيانُ بَصَلَةِ الدِّهْليزِ المَهْبِلِيّ
artery of cerebral hemorrhage (lenticulostriate artery) شِرْيانُ النَّزْفِ المُخِّيّ (الشِّرْيانُ العَدَسِيُّ المُخَطَّطِيّ)
artery of clitoris الشِّرْيانُ البَظْرِيّ
artery of ductus deferens الشِّرْيانُ الأَسْهَرِيّ
artery of frenulum linguae شِرْيانُ لُجَيمِ اللِّسان
artery of glomerulus شِرْيانُ الكُبَيبَة
artery of labyrinth الشِّرْيانُ التِّيهِيّ
artery of pterygoid canal شِرْيانُ النَّفَقِ الجَناحِيّ
artery of round ligament of uterus شِرْيانُ الرِّباطِ المُدَوَّرِ للرَّحِم
artery of the pulp شِرْيانُ اللُّبّ
artery of Zinn (arteria centralis retinae TA) شِرْيانُ زِين (الشِّرْيانُ المَرْكَزِيُّ لِلشَّبَكِيَّة)
articular artery شِرْيانٌ مَفْصِلِيّ
ascending cervical artery الشِّرْيانُ الرَّقَبِيُّ الصَّاعِد
ascending palatine artery الشِّرْيانُ الحَنَكِيُّ الصَّاعِد
ascending pharyngeal artery الشِّرْيانُ البُلْعومِيُّ الصَّاعِد
axillary artery الشِّرْيانُ الإِبْطِيّ
basilar artery الشِّرْيانُ القاعِدِيّ
brachial artery الشِّرْيانُ العَضُدِيّ
brachiocephalic artery الشِّرْيانُ العَضُدِيُّ الرَّأْسِيّ
bronchial arteries شَرايينُ القَصَبات
buccal artery الشِّرْيانُ الشِّدْقِيّ
buccinator artery (arteria buccalis TA) شِرْيانُ المُبَوِّقَة (الشِّرْيانُ الشِّدْقِيّ)
bulbourethral artery (arteria bulbi penis TA) شِرْيانُ البَصَلَةِ الإِحْليلِيَّة (شِرْيانُ بَصَلَةِ القَضيب)
calcarine artery الشِّرْيانُ المِهْمازِيّ (في الدماغ)
callosomarginal artery الشِّرْيانُ الثَّفَنِيُّ الهامِشِيّ
caroticotympanic artery الشِّرْيانُ السُّباتِيُّ الطَّبْلِيّ
caudal artery (arteria sacralis mediana) الشِّرْيانُ الذَّنَبِيّ (الشِّرْيانُ العَجُزِيُّ النَّاصِف)
cecoappendicular artery الشِّرْيانُ الأَعْوَرِيُّ الزَّائِدِيّ
celiac artery (truncus celiacus) الشِّرْيانُ البَطْنِيّ (الجِذْعُ البَطْنِيّ)
central arteries of spleen شَرايينُ الطِّحالِ المَرْكَزِيَّة
central artery of retina شِرْيانُ الشَّبَكِيَّةِ المَرْكَزِيّ
cephalic artery (arteria carotis communis) الشِّرْيانُ الرَّأْسِيّ (الشِّرْيانُ السُّباتِيُّ الأَصْلِيّ)
cerebellar artery الشِّرْيانُ المُخَيخِيّ
cerebral artery الشِّرْيانُ المُخِّيّ
cervic uteri artery شِرْيانُ عُنُقِ الرَّحِم
cervicovaginal arteries الشَّرايينُ العُنُقِيَّةُ المَهْبِلِيَّه
circumflex artery of scapula الشِّرْيانُ المُنْعَطِفُ الكَتِفِيّ
coccygeal artery الشِّرْيانُ العُصْعُصِيّ
cochlear artery الشِّرْيانُ القَوقَعِيّ
Cohnheim's artery (terminal artery) شِرْيان كُونهايم (شِرْيانٌ انْتِهائِيّ)
colic artery الشِّرْيانُ القولونِيّ
collateral digital arteries الشَّرايينُ الإِصْبَعِيَّةُ الجانِبِيَّة
collateral radial artery (arteria collateralis radialis) الشِّرْيانُ الكُعْبُرِيُّ الجانِبِيّ
common carotid artery الشِّرْيانُ السُّباتِيُّ الأَصْلِيّ
common digital arteries of foot الشَّرايِينُ الأَصْلِيَّةُ لأَصابِعِ القَدَم
common femoral artery الشِّرْيانُ الفَخِذِيُّ الأَصْلِيّ
common hepatic artery الشِّرْيانُ الكَبِدِيُّ الأَصْلِيّ
common iliac artery الشِّرْيانُ الحَرْقَفِيُّ الأَصْلِيّ
common interosseous artery الشِّرْيانُ بَينَ العِظامِ الأَصْلِيّ
common palmar digital arteries الشَّرايينُ الإِصْبَعِيَّةُ الرَّاحِيَّةُ الأَصْلِيَّة
common plantar digital arteries الشَّرايينُ الأَخْمَصِيَّةُ الأَصْلِيَّةُ لأَصابِعِ القَدَم

common volar digital arteries (arteriae digitales) الشَّرايِينُ الإصْبَعِيَّةُ الرَّاحِيَّةُ الأَصْلِيَّة

communicating artery شِرْيانٌ مُوَصِّل

conducting arteries شَرايِينُ مُوَصِّلَة

copper-wire arteries شَرايِينُ كَأَسْلاكِ النُّحاس

corkscrew arteries شَرايِينُ لَولَبِيَّة

coronary artery 1. الشِّرْيانُ التَّاجِيُّ (في القلب) 2. الشِّرْيانُ الإكْليلِيُّ (في المعدة)

cremasteric artery شِرْيانُ العَضَلَةِ المُشَمِّرَة

cricothyroid artery الشِّرْيانُ الحِلْقِيُّ الدَرَقِيّ

crural artery (arteria femoralis) الشِّرْيانُ الفَخِذِيّ

cystic artery (arteria cystica TA) الشِّرْيانُ المَرارِيّ

deep anterior temporal artery الشِّرْيانُ الصُّدْغِيُّ الأَمامِيُّ العَميق

deep artery of clitoris الشِّرْيانُ البَظْرِيُّ العَميق

deep artery of penis الشِّرْيانُ القَضيبِيُّ العَميق

deep auricular artery الشِّرْيانُ الأُذُنِيُّ العَميق

deep brachial artery الشِّرْيانُ العَضُدِيُّ العَميق

deep cervical artery الشِّرْيانُ الرَّقَبِيُّ العَميق

deep descending cervical artery الشِّرْيانُ الرَّقَبِيُّ النَّازِلُ العَميق

deep facial artery الشِّرْيانُ الوَجْهِيُّ العَميق

deep femoral artery الشِّرْيانُ الفَخِذِيُّ العَميق

deep internal circumflex artery الشِّرْيانُ المُنْعَطِفُ الغائِرُ العَميق (في الفخذ)

deep lingual artery الشِّرْيانُ اللِّسانِيُّ العَميق

deep posterior temporal artery الشِّرْيانُ الصُّدْغِيُّ الخَلْفِيُّ العَميق

deep temporal arteries الشَّرايِينُ الصُّدْغِيَّةُ العَميقَة

deferential artery الشِّرْيانُ الأَسْهَرِيّ

deltoid artery شِرْيانُ العَضَلَةِ الدَّالِيَّة

descending genicular artery الشِّريان الرُّكْبِيُّ النَّازِل

descending palatine artery الشِّرْيانُ الحَنَكِيُّ النَّازِل

descending posterior coronary artery الشِّرْيانُ التَّاجِيُّ النَّازِلُ الخَلْفِيّ

diaphragmatic arteries الشَّرايِينُ الحِجابِيَّة

distributing arteries شَرايِينُ مُوَزِّعَة

dorsal arteries of tongue (rami dorsales linguae arteriae lingualis TA) الشَّرايِينُ الظَّهْرَانِيَّةُ لِلِّسان (الفُروعُ اللِّسانِيَّةُ الظَّهْرانِيَّةُ لِلشِّرْيانِ اللِّسانِيّ)

dorsal artery of clitoris الشِّرْيانُ الظَّهْرَانِيُّ لِلبَظْر

dorsal artery of foot الشِّرْيانُ الظَّهْرَانِيُّ لِلقَدَم

dorsal artery of nose الشِّرْيانُ الظَّهْرَانِيُّ لِلأَنْف

dorsal artery of penis الشِّرْيانُ الظَّهْرَانِيُّ لِلقَضِيب

dorsal digital arteries of foot الشَّرايِينُ الظَّهْرَانِيَّةُ لأَصابِعِ القَدَم

dorsal digital arteries of hand الشَّرايِينُ الظَّهْرَانِيَّةُ لأَصابِعِ اليَد

dorsal interosseous artery (of forearm) الشِّرْيانُ بَيْنَ العِظامِ الظَّهْرانِيّ (في السَّاعِد)

dorsal metacarpal arteries الشَّرايِينُ السِّنْعِيَّةُ الظَّهْرانِيَّة

dorsal metatarsal arteries الشَّرايِينُ المِشْطِيَّةُ الظَّهْرانِيَّة

dorsal pancreatic artery الشِّرْيانُ البَنْكِرْياسِيُّ الظَّهْرانِيّ

dorsal scapular artery (ramus profundus arteriae transversae colli TA) الشِّرْيانُ الكَتِفِيُّ الظَّهْرانِيّ (الفَرْعُ العَميقُ لِلشِّرْيانِ المُسْتَعْرِضِ الرَّقَبِيّ)

dorsalis pedis artery الشِّرْيانُ الظَّهْرَانِيُّ لِلقَدَم

dorsomedian artery of spinal cord الشِّرْيانُ الظَّهْرانِيُّ النَّاصِفُ لِلنُّخاع

duodenal arteries الشَّرايِينُ الاِثْناعَشَرِيَّة

efferent artery شِرْيانٌ صادِر

efferent artery of glomerulus شِرْيانُ الكُبَيْبَةِ الصَّادِر

elastic arteries شَرايِينُ مَرِنَة

emulgent artery (arteria renalis) الشِّرْيانُ المُصَرِّف (شِرْيانُ الكُلْيَة)

end artery شِرْيانٌ انْتِهائِيّ

epigastric artery الشِّرْيانُ الشُّرْسوفِيّ

episcleral arteries الشَّرايِينُ فَوقَ الصُّلْبَة

esophageal arteries الشَرايِينُ المَرِيئِيَّة

ethmoidal artery الشِّرْيانُ الغِرْبالِيّ

external carotid artery الشِّرْيانُ السُّباتِيُّ الظَّاهِر

external epigastric artery الشِّرْيانُ الشُّرْسوفِيُّ الظَّاهِر

الباسوري (الشِّرْيانُ المُسْتَقيمِيّ)
hepatic artery الشِّرْيانُ الكَبِدِيّ
highest intercostal artery الشِّرْيانُ الوَرْبِيُّ الأَعْلى
highest thoracic artery الشِّرْيانُ الصَّدْرِيُّ الأَعْلَى
humeral anterior circumflex artery الشِّرْيانُ المُنْعَطِفُ العَضُدِيُّ الأَمامِيّ
humeral artery الشِّرْيانُ العَضُدِيّ
humeral posterior circumflex artery الشِّرْيانُ المُنْعَطِفُ العَضُدِيُّ الخَلْفِيّ
hyaloid artery شِرْيانُ الزُّجاجِيَّة
hyoid artery (ramus suprahyoideus arteria lingualis TA) الشِّرْيانُ اللامِيّ (الفَرْعُ فوقَ اللامِيّ لِلشِّرْيانِ اللِّسانِيّ)
hypogastric artery (arteria iliaca interna) الشِّرْيانُ الخَثْلِيّ (الشِّرْيانُ الحرقفِيُّ الغائِر)
hypophyseal artery الشِّرْيانُ النُّخامِيّ
ileal arteries الشَّرايِيْنُ اللَّفائِفِيَّة
ileocolonic artery الشِّرْيانُ الحَرْقَفِيُّ القولونِيّ
iliac deep circumflex artery الشِّرْيانُ المُنْعَطِفُ الحَرْقَفِيُّ العَميق
iliac superficial circumflex artery الشِّرْيانُ المُنْعَطِفُ الحَرْقَفِيُّ السَّطْحِيّ
iliolumbar artery الشِّرْيانُ الحَرْقَفِيُّ القَطَنِيّ
inferior alveolar artery الشِّرْيانُ السِّنْخِيُّ السُّفْلِيّ
inferior capsular artery (arteria suprarenalis inferior TA) الشِّرْيانُ المِحْفَظِيُّ السُّفْلِيّ (الشِّرْيانُ الكُظْرِيُّ السُّفْلِيّ)
inferior cerebellar artery الشِّرْيانُ المُخَيخِيُّ السُّفْلِيّ
inferior dental artery الشِّرْيانُ السِّنِّيُّ السُّفْلِيّ
inferior epigastric artery الشِّرْيانُ الشُّرسوفِيُّ السُّفْلِيّ
inferior esophageal arteriess الشَّرايِينُ المَرِيئِيَّةُ السُّفْلِيَّة
inferior gluteal artery الشِّرْيانُ الأَلَوِيُّ السُّفْلِيّ
inferior hemorrhoidal artery (arteria rectalis inferior) الشِّرْيانُ الباسورِيُّ السُّفْلِيّ (الشِّرْيانُ المُسْتَقيمِيُّ السُّفْلِيّ)
inferior laryngeal artery الشِّرْيانُ الحَنْجَرِيُّ السُّفْلِيّ
inferior lateral genicular artery الشِّرْيانُ الرُّكْبِيُّ

external iliac artery الشِّرْيانُ الحَرْقَفِيُّ الظَّاهِر
external mammary artery (arteria thoracica lateralis TA) الشِّرْيانُ الثَّدْيِيُّ الظَّاهِر (الشِّرْيانُ الصَّدْرِيُّ الوَحْشِيّ)
external maxillary artery (arteria facialis TA) شِرْيانُ الفَكِّ العُلْوِيِّ الظَّاهِرُ (الشِّرْيانُ الوَجْهِيّ)
external planter artery (arteria plantaris lateralis) الشِّرْيانُ الأَخْمَصِيُّ الظَّاهِر (الشِّرْيانُ الأَخْمَصِيُّ الوَحْشِيّ)
external pudendal arteries الشَّرايِينُ الفَرْجِيَّةُ الظَّاهِرَة
external spermatic artery (artery cremasterica TA) الشِّرْيانُ المَنَوِيُّ الظَّاهِر (شِرْيانُ العَضَلَةِ المُشَمِّرَة)
facial artery الشِّرْيانُ الوَجْهِيّ
fallopian artery (arteria uterina) شِرْيانُ فالوب (الشِّرْيانُ الرَّحِمِيّ)
femoral artery الشِّرْيانُ الفَخِذِيّ
femoral lateral circumflex artery الشِّرْيانُ المُنْعَطِفُ الفَخِذِيُّ الوَحْشِيّ
femoral medial circumflex artery الشِّرْيانُ المُنْعَطِفُ الفَخِذِيُّ الإِنْسِيّ
fibular artery الشِّرْيانُ الشَّظَوِيّ
fifth lumbar artery الشِّرْيانُ القَطَنِيُّ الخامِس
frontal artery الشِّرْيانُ الجَبْهِيّ
funicular artery الشِّرْيانُ الحَبْلِيّ (في الخصية)
gastric artery الشِّرْيانُ المَعِدِيّ
gastroduodenal artery الشِّرْيانُ المَعِدِيُّ الاثْناعَشَرِيّ
gastroepiploic artery الشِّرْيانُ المَعِدِيُّ الثَّرْبِيّ
gastroesophageal artery الشِّرْيانُ المَعِدِيُّ المَرِيئِيّ
gluteal artery الشِّرْيانُ الأَلَوِيّ
great pancreatic artery الشِّرْيانُ البَنْكِرْياسِيُّ الكَبير
great phrenic arteries (arteria phrenicae inferiores TA) الشَّرايِينُ الحِجابِيَّةُ الكَبيرَة (الشَّرايينُ الحِجابِيَّةُ السُّفْلِيَّة)
greater palatine artery الشِّرْيانُ الحَنَكِيُّ الكَبير
hardening of arteries (arteriosclerosis) تَصَلُّبُ الشَّرايين
helicine arteries الشَّرايِينُ الحَلَزونِيَّة
helicine arteries of penis الشَّرايِينُ الحَلزونِيَّةُ القَضيبِيَّة
hemorrhoidal artery (arteria rectalis) الشِّرْيانُ

السُّفْلِيُّ الوَحْشِيّ

inferior mesenteric artery الشِّرْيانُ المَساريقِيُّ السُّفْلِيّ

inferior pancreatic artery الشِّرْيانُ البَنْكِرْياسِيُّ السُّفْلِيّ

inferior pancreaticoduodenal arteries الشَّرايينُ البَنْكِرْياسِيَّةُ الإثْناعَشَرِيَّةُ السُّفْلِيَّة

inferior rectal artery الشِّرْيانُ المُسْتَقِيمِيُّ السُّفْلِيّ

inferior segmental artery شِرْيانُ القِطْعَةِ السُّفْلِيَّة

inferior suprarenal artery الشِّرْيانُ الكُظْرِيُّ السُّفْلِيّ

inferior thyroid artery الشِّرْيانُ الدَّرَقِيُّ السُّفْلِيّ

inferior tympanic artery الشِّرْيانُ الطَّبْلِيُّ السُّفْلِيّ

inferior ulnar collateral artery (arteria collateralis ulnaris inferior) الشِّرْيانُ الزَّنْدِيُّ السُّفْلِيُّ الجانِبِيّ

inferior vesical artery الشِّرْيانُ المَثانِيُّ السُّفْلِيّ

infracostal artery (ramus costalis lateralis arteriae thoracicae internae TA) الشِّرْيانُ تَحْتِ الضِّلْع (الفَرْعُ الضِّلْعِيُّ الوَحْشِيُّ بِلشِّرْيانِ الصَّدْرِيِّ الغائِر)

infraorbital artery الشِّرْيانُ تَحْتَ الحَجاج

inguinal artery (ramus inguinalis arteriae femoralis TA) الشَّرايينُ الأُرْبِيَّة (الفُروعُ الأُرْبِيَّةُ لِلشِّرْيانِ الفَخِذِيّ)

innominate artery (truncus brachiocephalicus TA) الشِّرْيانُ اللامُسَمَّى (الجِذْعُ العَضُدِيُّ الرَّأْسِيّ)

interlobar arteries of kidney الشَّرايينُ بَيْنَ فُصوصِ الكُلْيَة

interlobular arteries of kidney الشَّرايينُ بَيْنَ فُصَيصاتِ الكُلْيَة

interlobular arteries of liver الشَّرايينُ بَيْنَ فُصَيصاتِ الكَبِد

internal auditory artery (arteria labyrinthi TA) الشِّرْيانُ السَّمْعِيُّ الغائِر (الشِّرْيانُ التِّيهِيّ)

internal carotid artery الشِّرْيانُ السُّباتِيُّ الغائِر

internal iliac artery الشِّرْيانُ الحَرْقَفِيُّ الغائِر

internal mammary artery (arteria thoracica interna TA) الشِّرْيانُ الثَّدْيِيُّ الغائِر (الشِّرْيانُ الصَّدْرِيُّ الغائِر)

internal maxillary artery (arteria maxillaris TA) شِرْيانُ الفَكِّ العُلْوِيِّ الغائِرُ (الشِّرْيانُ الفَكِّيُّ)

internal pudendal artery الشِّرْيانُ الفَرْجِيُّ الغائِر

internal spermatic artery (arteria testicularis TA) الشِّرْيانُ المَنَوِيُّ الغائِر (الشِّرْيانُ الخُصْوِيّ)

internal thoracic artery الشِّرْيانُ الصَّدْرِيُّ الغائِر

intersegmental arteries الشَّرايينُ بَيْنَ القِطَع (في الجنين)

intestinal arteries الشَّرايينُ لمِعَوِيَّة

jejunal arteries الشَّرايينُ الصَّائِمِيَّة

labial artery inferior (arteria labialis inferior) الشِّرْيانُ الشَّفَوِيُّ السُّفْلِيّ

labyrinthine artery الشِّرْيَانُ التِّيهِيّ

lacrimal artery الشِّرْيانُ الدَّمْعِيّ

laryngeal artery الشِّرْيانُ الحَنْجَرِيّ

lateral and septal posterior nasal arteries الشَّرايينُ الأَنْفِيَّةُ الخَلْفِيَّةُ و الوَحْشِيَّةُ و الحاجِزِيَّة

lateral palpebral arteries الشَّرايينُ الجَفْنِيَّةُ الوَحْشِيَّة

lateral planter artery (arteria plantaris lateralis) الشِّرْيانُ الأَخْمَصِيُّ الوَحْشِيّ

lateral sacral arteries الشَّرايينُ العَجُزِيَّةُ الوَحْشِيَّة

lateral segmental artery شِرْيانُ القِطعَةِ الوَحْشِيَّة (في الكُلْوَة)

lateral tarsal artery الشِّرْيانُ الكاحليُّ الوحْشِيّ

lateral thoracic artery الشِّرْيانُ الصَّدْرِيُّ الوَحْشِيّ

left auricular artery (arteria coronaria sinistra) الشِّرْيانُ الأُذَيْنِيُّ الأيسَر (الشِّرْيانُ التَّاجِيُّ الأيسَر)

left colic artery الشِّرْيانُ القولونِيُّ الأيسَر

left coronary artery of heart (arteria coronaria sinistra) الشِّرْيانُ التَّاجِيُّ الأَيسَر

left coronary artery of stomach (arteria gastrica sinistra) الشِّرْيانُ الإكْليلِيُّ المَعِدِيُّ الأيسَر (الشِّرْيانُ المَعِدِيُّ الأيسَر)

left gastric artery الشِّرْيانُ المَعِدِيُّ الأَيسَر

left gastroepiploic artery الشِّرْيانُ المَعِدِيُّ الثَّرْبِيُّ الأَيسَر

left inferior gastric artery الشِّرْيانُ المَعِدِيُّ الأَيسَرُ السُّفْلِيّ

left pulmonary artery الشِّرْيانُ الرِّئَوِيُّ الأَيسَر

lenticulostriate artery الشِّرْيانُ العَدَسِيُّ المُخَطَّطِيّ

lesser palatine arteries الشَّرايينُ الحَنَكِيَّةُ الصَّغيرَة
lingual artery الشِّرْيانُ اللِّسانِيّ
long ciliary arteries الشَّرايينُ الهَدَبيَّةِ الطَّويلَة
lowest lumbar artery الشِّرْيانُ القَطَنِيُّ الأَسْفَل
lowest thyroid artery الشِّرْيانُ الدَّرَقِيُّ الأَسْفَل
lumbar arteries الشَّرايينُ القَطَنِيَّة
malleolar artery الشِّرْيانُ الكَعْبِيّ
mandibular artery (arteria alveolaris inferior TA) شِرْيانُ الفَكِّ السُّفْلِيّ (الشِّرْيانُ السِّنْخِيُّ السُّفْلِيّ)
marginal artery (of Drummond) الشِّرْيانُ الهامِشِيّ (بحسب درموند)
masseteric artery الشِّرْيانُ الماضِغِيّ
mastoid arteries (rami mastoidei arteriae auricularis posterioris TA) الشَّرايينُ الخُشَّائِيَّة (الفروعُ الخُشَّائِيَّة لِلشِّرْيانِ الأُذُنِيِّ الخَلْفِيّ)
maxillary artery الشِّرْيانُ الفَكِّيّ
medial anterior malleolar artery الشِّرْيانُ الكَعْبِيُّ الأَمامِيُّ الإِنْسِيّ
medial inferior genicular artery الشِّرْيانُ الرُّكْبِيُّ السُّفْلِيُّ الإِنْسِيّ
medial palpebral arteries الشَّرايينُ الجَفْنِيَّةُ الإِنْسِيَّة
medial planter artery الشِّرْيانُ الأَخْمَصِيُّ الإِنْسِيّ
medial posterior malleolar artery الشِّرْيانُ الكَعْبِيُّ الخَلْفِيُّ الإِنْسِيّ
medial segmental artery شِرْيانُ القِطْعَةِ الإِنْسِيَّة (في الكَبِد)
medial striate artery الشِّرْيانُ المُخَطَّطِيُّ الإِنْسِيّ
medial tarsal arteries الشَّرايينُ الكاحِلِيَّة الإِنْسِيَّة
median artery الشِّرْيانُ النَّاصِف
median sacral artery الشِّرْيانُ العَجُزِيُّ النَّاصِف
medullary artery (nutrient artery) شِرْيانٌ لُبِّيّ (شِرْيانٌ مُغَذّ)
meningeal artery الشِّرْيانُ السَّحائِيّ
mental artery الشِّرْيانُ الذَّقَنِيّ
middle capsular artery (arteria suprarenalis media TA) الشِّرْيانُ المِحْفَظِيُّ الأَوسَط (الشِّرْيانُ الكُظْرِيُّ الأَوسَط)
middle cerebral artery الشِّرْيانُ المُخِّيُّ الأَوسَط
middle colic artery الشِّرْيانُ القولونِيُّ الأَوسَط
middle collateral artery (arteria collateralis media) الشِّرْينُ الجَانِبِيُّ الأَوسَط
middle genicular artery الشِّرْينُ الرُّكْبِيُّ الأَوسَط
middle hemorrhoidal artery (arteria rectalis media) الشِّرْيانُ الباسورِيُّ الأَوسَط (الشِّرْيانُ المُسْتَقيمِيُّ الأَوسَط)
middle meningeal artery الشِّرْيانُ السَّحائِيُّ الأَوسَط
middle rectal artery الشِّرْيانُ المُسْتَقيمِيُّ الأَوسَط
middle suprarenal artery الشِّرْيانُ الكُظْرِيُّ الأَوسَط
middle temporal artery الشِّرْيانُ الصُّدْغِيُّ الأَوسَط
muscular arteries شَرايينُ عَضَلِيَّة
musculophrenic artery الشِّرْيانُ العَضَلِيُّ الحِجابِيّ
mylohyoid artery (ramus mylohyoideus arteriae alveolaris inferioris TA) الشِّرْيانُ الضِّرْسِيُّ اللامِيّ (الفَرْعُ الضِّرْسِيُّ اللامِيُّ لِلشِّرْيانِ السِّنْخِيِّ السُّفْلِيّ)
myomastoid artery (ramus occipitalis arteriae auricularis posterioris TA) الشِّرْيانُ الخُشَّائِيُّ العَضَلِيّ (الفَرْعُ القَذالِيُّ لِلشِّرْيانِ الأُذُنِيِّ الخَلْفِيّ)
nasopalatine artery (arteria sphenopalatine) الشِّرْيانُ الأَنْفِيُّ الحَنَكِيّ (الشِّرْيانُ الوَتَدِيُّ الحَنَكِيّ)
nutrient arteries of humerus الشَّرايينُ المُغَذِّيَةُ لِلْعَضُد
nutrient arteries of kidney (rami capsulares arteriae renalis TA) الشَّرايينُ المُغَذِّيَةُ لِلْكُلْيَة (الفروعُ المِحْفَظِيَّةُ لِلشِّرْيانِ الكُلْوِيّ)
obliterated hypogastric artery (ligamentum umbilicale mediale) الشِّرْيانُ الخَثَلِيُّ المُسْتَدّ (الرِّباطُ السُّرِّيُّ الإِنْسِيّ)
obturator artery الشِّرْيانُ السِّدادِيّ
occipital artery الشِّرْيانُ القَذالِيّ
omphalomesenteric artery الشِّرْيانُ السُّرِّيُّ المَساريقِيّ
ophthalmic artery الشِّرْيانُ العَيْنِيّ
ovarian artery الشِّرْيانُ المَبيضِيّ
palatine artery الشِّرْيانُ الحَنَكِيّ
palmar artery (ramus carpalis palmaris TA) الشِّرْيانُ

الرَّاجِيّ (الفَرْعُ الرُّسْغِيُّ الرَّاجِيّ)

palmar intermetacarpal arteries, palmar metacarpal arteries (arteriae metacarpeae palmares TA) الشَّرايينُ السِّنْعِيَّةُ لرَّاحِيَّة

palmar proper digital arteries الشَّرايينُ الإِصْبَعِيَّةُ الرَّاحِيَّةُ المَخْصوصَة

parotid artery الشِّرْيانُ النَّكَفِيّ

perforating arteries الشَّرايينُ الثَّاقِبَة

perforating peroneal artery (ramus perforans arteriae fibularis TA) الشِّرْيانُ الشَّظَوِيُّ الثَّاقِب (الفَرْعُ الثاقِبُ لِلشِّرْيانِ الشَّظَوِيّ)

pericardiacophrenic artery الشِّرْيانُ التَّامورِيُّ الحِجابِيّ

perineal artery الشِّرْيانُ العِجانِيّ

peroneal artery الشِّرْيانُ الشَّظَوِيّ

pharyngeal artery الشِّرْيانُ البُلْعومِيّ

plantar metatarsal arteries الشَّرايينُ المِشْطِيَّةُ الأَخْمَصِيَّة

popliteal artery الشِّرْيانُ المَأْبِضِيّ

posterior auricular artery الشِّرْيانُ الأُذُنِيُّ الخَلْفِيّ

posterior cecal artery الشِّرْيانُ الأَعْوَرِيُّ الخَلْفِيّ

posterior cerebellar artery الشِّرْيانُ المُخَيخِيُّ الخَلْفِيّ

posterior cerebral artery الشِّرْيانُ المُخِّيُّ الخَلْفِيّ

posterior communicating artery of cerebrum الشِّرْيانُ المُخِّيُّ المُوَصِّلُ الخَلْفِيّ

posterior conjunctival arteries الشَّرايينُ الخَلْفِيَّةُ لِلْمُلْتَحِمَة

posterior dental artery الشِّرْيانُ السِّنِّيُّ الخلْفِيّ

posterior ethmoidal artery الشِّرْيانُ الغِرْبالِيُّ الخَلْفِيّ

posterior intercostal arteries I and II الشِّرْيانانِ الوَرْبِيَّانِ الخَلْفِيَّانِ الأَوَّلُ و الثَّانِي

posterior intercostal arteries III - XI الشَّرايينُ الوَرْبِيَّةُ الخَلْفِيَّةُ الثَّالِثُ إِلى الحادِي عَشَر

posterior interosseous artery (of forearm) الشِّرْيانُ الخَلْفِيُّ بَيْنَ العِظامِ (في السَّاعِد)

posterior labial arteries of vulva (rami labiales posteriores arteriae pudendae internae) الشَّرايينُ الشُّفْرِيَّةُ الخَلْفِيَّةُ لِلْفَرْج (الفُروعُ الشُّفْرِيَّةِ الخَلْفِيَّةِ لِلشِّرْيانِ الفَرْجِيِّ الغائِر)

posterior lateral malleolar artery الشِّرْيانُ الكَعْبِيُّ الخَلْفِيُّ الوَحْشِيّ

posterior long ciliary arteries الشَّرايينُ الهَدَبِيَّةُ الخَلْفِيَّةُ الطَّويلَة

posterior mediastinal arteries (rami mediastinales aortae thoracicae TA) الشَّرايينُ المَنْصِفِيَّةُ الخَلْفِيَّة (الفُروعُ المَنْصِفِيَّةُ لِلأَبْهَرِ الصَّدْرِيّ)

posterior meningeal artery الشِّرْيانُ السِّحائِيُّ الخَلْفِيّ

posterior pelvic artery (arteria iliaca interna TA) الشِّرْيانُ الحَوضِيُّ الخَلْفِيّ (الشِّرْيانُ الحَرْقَفِيُّ الغائِر)

posterior pericardiac arteries (rami pericardiaci aortae thoracicae TA) الشَّرايينُ التَّامورِيَّةُ الخَلْفِيَّة (الفُروعُ التَّامورِيَّةُ لِلأَبْهَرِ الصَّدْرِيّ)

posterior scapular artery (ramus profundus arteriae transversae colli TA) الشِّرْيانُ الكَتِفِيُّ الخَلْفِيّ (الفَرْعُ العَميقُ لِلشِّرْيانِ المُسْتَعْرِضِ الرَّقَبِيّ)

posterior scrotal arteries (rami scrotales posteriores arteriae pudendae internae) الشَّرايينُ الصَّفَنِيَّةُ الخَلْفِيَّة (الفُروعُ الصَّفَنِيَّةُ الخَلْفِيَّةُ للشِّرْيانِ الفَرْجِيِّ الغائِر)

posterior segmental artery شِرْيانُ القِطْعَةِ الخَلْفِيَّة (في الكُلْوَة)

posterior short ciliary arteries الشَّرايينُ الهَدَبِيَّةُ الخَلْفِيَّةُ القَصيرَة

posterior spinal artery الشِّرْيانُ النُّخاعِيُّ الخَلْفِيّ

posterior sternal arteries (rami sternales arteriae thoracicae internae TA) الشَّرايينُ القَصِّيَّةُ الخَلْفِيَّة (الفروعُ القَصِّيَّةُ لِلشِّرْيانِ الصَّدْرِيِّ الغائِر)

posterior superior alveolar artery الشِّرْيانُ السِّنْخِيُّ العُلْوِيُّ الخَلْفِيّ

posterior tibial artery الشِّرْيانُ الظُّنْبوبِيُّ الخَلْفِيّ

posterior tympanic artery الشِّرْيانُ الطَّبْلِيُّ الخَلْفِيّ

principal artery of thumb الشِّرْيانُ الرَّئيسِيُّ للإِبْهام

profunda brachii artery الشِّرْيانُ العَميقُ العَضُدِيّ

proper articular artery of little head of fibula
الشِّرْيانُ المَفْصِلِيُّ المَخْصوصُ لِرَأسِ الشَّظِيَّةِ الصَّغير
proper hepatic artery الشِّرْيانُ الكَبِدِيُّ المَخْصوص
proper plantar digital arteries الشَّرايينُ الأَخْمَصِيَّةُ المَخْصوصَةُ لأَصابِعِ القَدَم
proper volar digital arteries (arteriae digitales palmares propriae TA) الشَّرايينُ الرَّاحِيَّةُ المَخْصوصَة لأَصابِعِ اليَد
pterygoid arteries (rami pterygoidei arteriae maxillaris) الشَّرايينُ الجَناحِيَّة (الفُروعُ الجَناحِيَّةُ للشِّرْيانِ الفَكِّيّ)
pubic artery (ramus pubicus arteriae epigastricae inferioris TA) شِرْيانٌ عانِيّ (لفَرْعُ العانِيُّ لِلشِّرْيانِ الشُّرسوفِيِّ السُّفْلِيّ)
pudendal artery الشِّرْيانُ الفَرْجِيّ
pulmonary artery (truncus pulmonalis TA) الشِّرْيانُ الرِّئَوِيّ (الجِذْعُ الرِّئَوِيّ)
pyloric artery (arteria gastrica dextra TA) الشِّرْيانُ البَوَّابِيّ (الشِّرْيانُ المَعِدِيُّ الأيمَن)
quadriceps artery of femur (ramus descendens arteriae circumflexae femoris lateralis TA) شِرْيانُ العَضَلَةِ المُرَبَّعَةِ الرُّؤوسِ الفَخِذِيَّة (الفَرْعُ النَّازِلُ مِنَ الشِّرْيانِ المُنْعَطِفِ الفَخِذِيِّ الوَحْشِيّ)
radial artery الشِّرْيانُ الكُعْبُرِيّ
radial artery of index finger الشِّرْيانُ الكُعْبُرِيُّ السَّبَّابِيّ
radial collateral artery الشِّرْيانُ الكُعْبُرِيُّ الجانِبِيّ
radial recurrent artery الشِّرْيانُ الرَّاجِعُ الكُعْبُرِيّ
radiate arteries of kidney (arteriae interlobularis renis TA) الشَّرايينُ المُتَشَعِّعَةُ في الكُلْيَة (الشَّرايينُ بَينَ فُصَيصاتِ الكُلْيَة)
radicular arteries الشَّرايينُ الجَذْرِيَّة
ranine artery (arteria profunda linguae TA) الشِّرْيانُ الضِّفْدَعِيّ (الشِّرْيانُ اللِّسنِيُّ العَميق)
recurrent artery الشِّرْيانُ الرَّاجِع
recurrent interosseous artery الشِّرْيانُ الرَّاجِعُ بَينَ العِظام
renal arteries شَرايينُ الكُلْيَة
renal artery الشِّرْيانُ الكُلْوِيّ
retrocostal artery (ramus costalis lateralis arteriae thoracicae internae TA) الشِّرْيانُ خَلْفَ الضِّلْعِ (الفَرْعُ الضِّلْعِيُّ الوَحْشِيُّ لِلشِّرْيانِ الصَّدْرِيِّ الغائِر)
retroduodenal arteries الشَّرايينُ خَلْفَ الاثْناعَشَرِيّ
revehent artery (arteriole glomerularis efferens TA) الشُّرَينُ الكُبَيبِيُّ الصَّادِر
right auricular artery (arteria coronaria dextra) الشِّرْيانُ الأُذَيْنِيُّ الأَيمَن (الشِّرْيانُ التَّاجِيُّ الأَيمَن)
right colic artery الشِّرْيانُ القولونِيُّ الأيمن
right coronary artery of heart (arteria coronaria dextra TA) الشِّرْيانُ التَّاجِيُّ الأَيمَن
right coronary artery of stomach (arteria gastrica dextra TA) الشِّرْيانُ الإكْليلِيُّ المَعِدِيُّ الأَيمَن (الشِّرْيانُ المَعِدِيُّ الأَيمَن)
right gastric artery الشِّرْيانُ المَعِدِيُّ الأَيمَن
right gastroepiploic artery الشِّرْيانُ المَعِدِيُّ الثَّرْبِيُّ الأَيمَن
right inferior gastric artery الشِّرْيانُ المَعِدِيُّ الأَيمَنُ السُّفْلِيّ
right inferiorcolic artery الشِّرْيانُ القولُونِيُّ الأيمَنُ السُّفْلِيّ
right pulmonary artery الشِّرْيانُ الرِّئَوِيُّ الأَيمَن
sacrococcygeal artery (artery sacralis mediana) الشِّرْيانُ العَجُزِيُّ العُصْعُصِيّ (الشِّرْيانُ العَجُزِيُّ النَّاصِف)
sciatic artery (arteria comitans nervi ischiadici) الشِّرْيانُ الوَرْكِيّ (الشِّرْيانُ المُرافِقُ لِعَصَبِ الوَرْكِيّ)
sheathed arteries الشَّرايينُ المُغَمَّدة
short ciliary arteries الشَّرايينُ الهَدَبِيَّةُ القَصيرَة
short gastric arteries الشَّرايينُ المَعِدِيَّةُ القَصيرَة
sigmoid arteries الشَّرايينُ السِّينِيَّة
silver-wire arteries شَرايينٌ شَبيهةٌ بِسِلْكِ الفِضَّة
small iliac artery الشِّرْيانُ الحَرْقَفِيُّ الصَّغير
somatic arteries شَرايينٌ جَسَدِيَّة

sphenopalatine artery الشِّرْيانُ الوَتَدِيُّ الحَنَكِيّ
spinal arteries (rami spinales arteriae vertebrales TA) الشَّرايينُ النُّخاعِيَّة (الفُروعُ النُّخاعِيَّةُ لِلشِّرْيانِ الفِقْرِيّ)
splenic artery الشِّرْيانُ الطِّحالِيّ
sternocleidomastoid artery شِرْيانُ العَضَلَةِ القَصِّيَّةِ التَّرْقُوِيَّةِ الخُشَّائِيَّة
straight arteries of kidney (arteriolae rectae renis TA) الشَّرايينُ المُسْتَقيمَةُ لِلْكُلْيَة (الشُّرَيناتُ المُسْتَقيمَةُ الكُلْوِيَّة)
striate arteries (rami striati arteriae cerebri mediae TA) الشَّرايينُ المُخَطَّطِيَّة (الفُروعُ المُخَطَّطِيَّةُ لِلشِّرْيانِ المُخِّيِّ الأوسَط)
stylomastoid artery الشِّرْيانُ الإبْرِيُّ الخُشَّائِيّ
subclavian artery الشِّرْيانُ تَحْتَ التَّرْقُوَة
subcostal artery الشِّرْيانُ تَحْتَ الضِّلْع
sublingual artery الشِّرْيانُ تَحْتَ اللِّسان
submental artery الشِّرْيانُ تَحْتَ الذَّقْن
subscapular artery الشِّرْيانُ تَحْتَ الكَتِف
superficial brachial artery الشِّرْيانُ العَضُدِيُّ السَّطْحِيّ
superficial cervical artery الشِّرْيانُ الرَّقَبِيُّ السَّطْحِيّ
superficial epigastric artery الشِّرْيانُ الشُّرْسوفِيُّ السَّطْحِيّ
superficial femoral artery الشِّرْيانُ الفَخِذِيُّ السَّطْحِيّ
superficial medial artery of foot (ramus superficialis arteriae plantaris medialis TA) الشِّرْيانُ القَدَمِيُّ السَّطْحِيُّ الإنْسِيّ (الفَرْعُ السَّطْحِيُّ لِلشِّرْيانِ الأخْمَصِيِّ الإنْسِيّ)
superficial temporal artery الشِّرْيانُ الصُّدْغِيُّ السَّطْحِيّ
superior accessory right colic artery الشِّرْيانُ القولونِيُّ الأيْمَنُ العُلْوِيُّ الإضافِيّ
superior cerebellar artery الشِّرْيانُ المُخَيْخِيُّ العُلْوِيّ
superior diaphragmatic arteries الشَّرايينُ الحِجابِيَّةُ العُلْوِيَّة
superior epigastric artery الشِّرْيانُ الشُّرْسوفِيُّ العُلْوِيّ
superior gluteal artery الشِّرْيانُ الأَلَوِيُّ العُلْوِيّ

superior hemorrhoidal artery (arteria rectalis superior) الشِّرْيانُ الباسورِيُّ العُلْوِيّ (الشِّرْيانُ المُسْتَقيمِيُّ العُلْوِيّ)
superior labial artery (arteria labialis superior) الشِّرْيانُ الشَّفَوِيُّ العُلْوِيّ
superior laryngeal artery الشِّرْيانُ الحَنْجَرِيُّ العُلْوِيّ
superior lateral genicular artery الشِّرْيانُ الرُّكْبِيُّ العُلْوِيُّ الوَحْشِيّ
superior medial genicular artery الشِّرْيانُ الرُّكْبِيُّ العُلْوِيُّ الإنْسِيّ
superior mesenteric artery الشِّرْيانُ المَساريقِيُّ العُلْوِيّ
superior pancreaticoduodenal arteries الشَّرايينُ البَنْكِرْياسِيَّةُ الاثْناعَشَرِيَّةُ العُلْوِيَّة
superior phrenic arteries الشَّرايِينُ الحِجابِيَّةُ العُلْوِيَّة
superior rectal artery الشِّرْيانُ المُسْتَقيمِيُّ العُلْوِيّ
superior segmental artery شِرْيانُ القِطْعَةِ العُلْوِيَّة (في الكُلْوَة)
superior sternocleidomastoid artery (ramus sternocleidomastoideus arteriae thyroideae superioris TA) الشِّرْيانُ العُلْوِيُّ لِلْعَضَلَةِ القَصِّيَّةِ التَّرْقُوِيَّةِ الخُشَّائِيَّة (فَرْعُ العَضَلَةِ القَصِّيَّةِ التَّرْقُوِيَّةِ الخُشَّائِيَّةِ لِلشِّرْيانِ الدَّرَقِيِّ العُلْوِيّ)
superior supraduodenal arteries الشَّرايينُ العُلْوِيَّةُ فَوقَ الاثْناعَشَرِيّ
superior suprarenal arteries الشَّرايينُ الكُظْرِيَّةُ العُلْوِيَّة
superior thyroid artery الشِّرْيانُ الدَّرَقِيُّ العُلْوِيّ
superior tympanic artery الشِّرْيانُ الطَّبْلِيُّ العُلْوِيّ
superior ulnar collateral artery (arteria collateralis ulnaris superior) الشِّرْيانُ الزَّنْدِيُّ العُلْوِيُّ الجانِبِيّ
superior vesical arteries الشَّرايينُ المَثانِيَّةُ العُلْوِيَّة
supraorbital artery الشِّرْيانُ فَوقَ الحَجاج
suprascapular artery الشِّرْيانُ فَوقَ الكَتِف
supratrochlear artery الشِّرْيانُ فَوقَ البَكَرة
sural arteries الشَّرايينُ الرَّبْلِيَّة
sylvian artery (arteria cerebri media TA) شِرْيانُ

سِلْفيوس (الشِّرْيانُ المُخِّيُّ الأوسَط)
terminal artery شِرْيانٌ انْتِهائِيّ
testicular artery الشِّرْيانُ الخُصْوِيّ
thalamogeniculate arteries (rami thalamici arteriae cerebri posterioris TA) الشَّرايينُ المِهادِيَّةُ الرُّكْبِيَّة (الفروعُ المِهادِيَّةُ لِلشِّرْيانِ المُخِّيِّ الخَلْفِيّ)
thoracicoacromial artery الشِّرْيانُ الصَّدْرِيُّ الأَخْرَمِيّ
thoracodorsal artery الشِّرْيانُ الصَّدْرِيُّ الظَّهْرانِيّ
thymic arteries (rami thymici arteriae thoracicae internae TA) الشَّرايينُ التُّوتِيَّة (الفروعُ التُّوتِيَّةُ لِلشِّرْيانِ الصَّدْرِيِّ الغائِر)
tibial anterior recurrent artery الشِّرْيانُ الرَّاجِعُ الظُّنْبوبِيُّ الأَمامِيّ
tibial posterior recurrent artery الشِّرْيانُ الرَّاجِعُ الظُّنْبوبِيُّ الخَلْفِيّ
tonsillar artery (ramus tonsillaris arteriae facialis TA) الشِّرْيانُ اللَّوزِيّ (الفَرْعُ اللَّوزِيُّ لِلشِّرْيانِ الوَجْهِيّ)
transverse cervical artery, transverse artery of neck الشِّرْيانُ الرَّقَبِيُّ المُسْتَعْرِض
transverse facial artery, transverse artery of face الشِّرْيانُ الوَجْهِيُّ المُسْتَعْرِض
transverse scapular artery (arteria suprascapularis TA) الشِّرْيانُ الكَتِفِيُّ المُسْتَعْرِض (الشِّرْيانُ فَوقَ الكَتِفِيّ)
tubo-ovarian artery (arteria ovarica TA) الشِّرْيانُ البوقِيُّ المَبيضِيّ (الشِّرْيانُ المَبيضِيّ)
ulnar inferiorcollateral artery الشِّرْيانُ الزَّنْدِيُّ الجانِبِيُّ السُّفْلِيّ
ulnar metacarpal arteries (arteriae digitales palmares communes TA) الشَّرايينُ السِّنْعِيَّةُ الزَّنْدِيَّة (الشَّرايينُ الإِصْبَعِيَّةُ الرَّاحِيَّةُ الأَصْلِيَّة)
ulnar recurrent artery الشِّرْيانُ الرَّاجِعُ الزَّنْدِيّ
ulnar superior collateral artery الشِّرْيانُ الزَّنْدِيُّ الجانِبِيُّ العُلْوِيّ
umbilical artery الشِّرْيانُ السُّرِّيّ
ureteral artery الشِّرْيانُ الحالِبِيّ
urethral artery الشِّرْيانُ الإِحْليلِيّ
uterine artery الشِّرْيانُ الرَّحِمِيّ
vaginal artery الشِّرْيانُ المَهْبِلِيّ
venous arteries (venae pulmonales TA) الشَّرايينُ الوَرِيدِيَّة (الأَوردَةُ الرِّئَوِيَّة)
vermiform artery (arteria appendicularis TA) الشِّرْيانُ الزَّائِدِيّ
vertebral artery الشِّرْيانُ الفِقْرِيّ
vestibular arteries (rami vestibulares arteriae labyrinthi TA) الشَّرايينُ الدِّهْليزِيَّة (الفُروعُ الدِّهْليزِيَّة لِلشِّرْيانِ التِّيهِيّ)
vidian artery (arteria canalis pterygoidei TA) شِرْيانُ فيديوس (شِرْيانُ النَّفَقِ الجَناحِيّ)
volar deep metacarpal artery (ramus palmaris profundus arteriae ulnaris) الشِّرْيانُ السِّنْعِيُّ الرَّاحِيُّ العَميق (الفَرْعُ الرَّاحِيُّ العَميقُ لِلشِّرْيانِ الزَّنْدِيّ)
volar interosseous artery الشِّرْيانُ بَينَ العِظامِ الرَّاحِي
volar metacarpal arteries (arteriae metacarpeae palmares TA) الشَّرايينُ السِّنْعِيَّةُ الرَّاحِيَّة
volar radial artery of index finger (arteria radialis indicis TA) الشِّرْيانُ الكُعْبُرِيُّ الرَّاحِيُّ للسَّبَّابَة (الشِّرْيانُ الكُعْبُرِيُّ السَّبَّابِيّ)
zygomatico-orbital artery الشِّرْيانُ الوَجْنِيُّ الحَجاجِيّ

arthral **مَفْصِلِي**
arthrodia (articulatio plana TA) **مَفْصِلٌ مُسَطَّح**
arthrodial **مُسَطَّحُ المَفْصِل**
arthrophyte **نابِتَةٌ مَفْصِلِيَّة**
articular, arthrous **مَفْصِلِيّ**
articular artery شِرْيانٌ مَفْصِلِيّ
articular capsule مِحْفَظَةٌ مَفْصِلِيَّة
articular cartilage غُضْروفٌ مَفْصِلِيّ
articular cavity جَوفُ المَفْصِل
articular circumference كِفَافُ المَفْصِل
articular crepitus فَرْقَعَةٌ مَفْصِلِيَّة
articular crescent هِلاَلٌ مَفْصِلِيّ
articular eminence of temporal bone بَارِزَةٌ مَفْصِلِ العَظْمِ الصُّدْغِيّ

articular facet وُجَيهٌ مَفْصِلِيّ

articular facets for rib cartilages الوُجَيهاتُ المَفْصِلِيَّةُ لغضاريفِ الأَضْلاَع

articular fossa of mandible الحُفْرَةُ المَفْصِلِيَّةُ للفَكِّ السُّفْلِيّ

articular fossa of odontoid process of axis (fovea dentis atlantis) الحُفْرَةُ المَفْصِلِيَّةُ للنَّاتِئِ السِّنِّيِّ للمِحْوَر (النُّقْرَةُ المَفْصِلِيَّةُ لِلفائِق)

articular fossa of temporal bone (fossa mandibularis) الحُفْرَةُ المَفْصِلِيَّةُ للعَظْمِ الصُّدْغِيّ (حُفْرَةُ الفَكِّ السُّفْلِيّ)

articular fovea of temporal bone (fossa mandibularis) النُّقْرَةُ المَفْصِلِيَّةُ للعَظْمِ الصُّدْغِيّ (حُفْرَةُ الفَكِّ السُّفْلِيّ)

articular foveae for rib cartilages (incisurae costales sterni) النُّقَرُ المَفْصِلِيَّةُ لغضاريفِ الأَضْلاَع (الثُّلَماتُ الضِّلْعِيَّةُ لِلقَصّ)

articular head رَأْسٌ مَفْصِلِيّ

articular lamella صُفاحَةٌ مَفْصِلِيَّة

articular ligament of vertebrae (capsula articularis articulationum vertebrarum) الرِّباطُ المَفْصِلِيُّ الفَقَرِيّ (مِحْفَظَةُ المَفْصِلِ الفَقَرِيّ)

articular lip شَفَةُ المَفْصِل

articular muscle عَضَلَةٌ مَفْصِلِيَّة

articular muscle of elbow عَضَلَةُ مَفْصِلِ المِرْفَق

articular muscle of knee عَضَلَةُ مَفْصِلِ الرُّكْبَة

articular nerve عَصَبٌ مَفْصِلِيّ

articular rete of knee شَبَكَةُ مَفْصِلِ الرُّكْبَة

articular serum (synovia) مَصْلٌ مَفْصِلِيّ (الزَّلِيل)

articular surface السَّطْحُ المَفْصِلِيّ

articular surface of acetabulum السَّطْحُ المَفْصِلِيُّ للحُقّ

articular tubercle of temporal bone الحُدَيبَةُ المَفْصِلِيَّةُ للعَظْمِ الصُّدْغِيّ

articulare **القُصَيلى** (نقطة في القياسات البشرية)

articulate **1. يَتَلَفَّظ 2. يَتَمَفْصَل**

articulated **مُتَمَفْصِل**

articulatio TA **مَفْصِل**

articulatio acromioclavicularis TA المَفْصِلُ الأَخْرَمِيُّ التَّرْقُوِيّ

articulatio atlanto-occipitalis TA المَفْصِلُ الفَهْقِيُّ القَذالِيّ

articulatio atlantoaxialis lateralis TA المَفْصِلُ الفَهْقِيُّ المِحْوَرِيُّ الوَحْشِيّ

articulatio atlantoaxialis mediana TA المَفْصِلُ الفَهْقِيُّ المِحْوَرِيُّ النَّاصِف

articulatio atlantoepistrophica المَفْصِلُ الفَهْقِيُّ المِحْوَرِيّ

articulatio bicondylaris TA مَفْصِلٌ ثُنائِيُّ اللُّقَم

articulatio calcaneocuboidea TA المَفْصِلُ العَقِبِيُّ النَّرْدِيّ

articulatio capitis costae TA مَفْصِلُ رَأْسِ الضِّلْع

articulatio carpometacarpalis TA المَفْصِلُ الرُّسْغِيُّ السِّنْعِيّ

articulatio carpometacarpalis pollicis TA المَفْصِلُ الرُّسْغِيُّ السِّنْعِيُّ الإِبْهامِيّ

articulatio cartilaginea مَفْصِلٌ غُضْروفِيّ

articulatio cochlearis مَفْصِلٌ قَوقَعِيّ

articulatio composita TA مَفْصِلٌ مُرَكَّب

articulatio condylaris TA مَفْصِلٌ لُقْمِيّ

articulatio costotransversaria TA مَفْصِلٌ ضِلْعِيٌّ مُسْتَعْرِض

articulatio coxae TA مَفْصِلُ الوَرِك

articulatio cricoarytenoidea TA المَفْصِلُ الحِلْقِيُّ الطِّرْجَهالِيّ

articulatio cricothyroidea TA المَفْصِلُ الحِلْقِيُّ الدَّرَقِيّ

articulatio cubiti TA مَفْصِلُ المِرْفَق

articulatio cuneocuboidea TA المَفْصِلُ الإِسْفينِيُّ النَّرْدِيّ

articulatio cuneonavicularis TA المَفْصِلُ الإِسْفينِيُّ الزَّورَقِيّ

articulatio ellipsoidea TA مَفْصِلٌ إِهْلِيلَجِيّ
articulatio fibrosa مَفْصِلٌ لِيفِيّ
articulatio genalis TA مَفْصِلُ الرُّكْبَة
articulatio humeri TA المَفْصِلُ العَضُدِيّ
articulatio humeroradialis TA المَفْصِلُ العَضُدِيُّ الكُعْبُرِيّ
articulatio humeroulnaris TA المَفْصِلُ العَضُدِيُّ الزَّنْدِيّ
articulatio incudomallearis TA, articulatio incudomalleolaris المَفْصِلُ السَّنْدانِيُّ المِطْرَقِيّ
articulatio incudostapedia TA المَفْصِلُ السَّنْدانِيُّ الرِّكابِيّ
articulatio lumbosacralis TA المَفْصِلُ القَطَنِيُّ العَجُزِيّ
articulatio mediocarpalis TA المَفْصِلُ الرُّسْغِيُّ النِّصْفِيّ
articulatio ossis pisiformis TA مَفْصِلُ العَظْمِ الحِمَّصِيّ
articulatio plana TA مَفْصِلٌ مُسَطَّح
articulatio radiocarpalis TA المَفْصِلُ الكُعْبُرِيُّ الرُّسْغِيّ
articulatio radioulnaris distalis TA المَفْصِلُ الكُعْبُرِيُّ الزَّنْدِيُّ القاصِي
articulatio radioulnaris proximalis TA المَفْصِلُ الكُعْبُرِيُّ الزَّنْدِيُّ الدَّانِي
articulatio sacrococcygea TA المَفْصِلُ العَجُزِيُّ العُصْعُصِيّ
articulatio sacroiliaca TA المَفْصِلُ العَجُزِيُّ الحَرْقَفِيّ
articulatio sellaris TA مَفْصِلٌ سَرْجِيّ
articulatio simplex TA مَفْصِلٌ بَسِيط
articulatio spheroidea TA, articulatio spheroidea مَفْصِلٌ كُرَوِيّ
articulatio sternoclavicularis TA المَفْصِلُ القَصِّيُّ التَّرْقُوِيّ
articulatio subtalaris TA المَفْصِلُ تَحت الكاحِل
articulatio synovialis مَفْصِلٌ زَلِيلِيّ
articulatio talocalcaneonavicularis TA المَفْصِلُ الكاحِلِيُّ العَقِبِيُّ الزَّوْرَقِيّ
articulatio talocruralis TA المَفْصِلُ الكاحِلِيُّ السَّاقِيّ
articulatio talonavicularis TA المَفْصِلُ الكاحِلِيُّ الزَّوْرَقِيّ
articulatio tarsi transversa TA المَفْصِلُ الكاحِلِيُّ المُسْتَعْرِض
articulatio temporomandibularis TA المَفْصِلُ الصُّدْغِيُّ الفَكِّيّ
articulatio tibiofibularis TA المَفْصِلُ الظُّنبوبِيُّ الشَّظَوِيّ
articulatio trochoidea TA مَفْصِلٌ بَكَرِي

articulation **مَفْصِل**

articulation capitis costae مَفْصِلُ رَأْسِ الضِّلْع
articulation of elbow مَفْصِلُ المِرْفَق
articulation of head of rib مَفْصِلُ رَأْسِ الضِّلْع
articulation of hip مَفْصِلُ الوَرِك
articulation of humerus المَفْصِلُ العَضُدِيّ
articulation of knee مَفْصِلُ الرُّكْبَة
articulation of pisiform bone مَفْصِلُ العَظْمِ الحِمَّصِيّ
articulation of pubis (symphysis pubica TA) مَفْصِلُ العانَة (ارْتِفاقُ العانَة)
articulation of shoulder مَفْصِلُ الكَتِف
articulation of tubercle of rib مَفْصِلُ حُدَيبَةِ الضِّلْع

articulationes [sing. articulatio] **مَفاصِل**

articulationes capitulorum costarum مَفاصِلُ رُؤوسِ الأَضْلاع
articulationes carpi TA (carpometacarpeae TA) المَفاصِلُ الرُّسْغِيَّة (المَفاصِلُ الرُّسْغِيَّةُ السِّنْعِيَّة)
articulationes cinguli membri inferioris TA مَفاصِلُ حِزامِ الطَّرَفِ السُّفْلِيّ
articulationes cinguli membri superioris TA مَفاصِلُ حِزامِ الطَّرَفِ العُلْوِيّ
articulationes costochondrales TA المَفاصِلُ الضِّلْعِيَّةُ الغُضْروفِيَّة
articulationes costovertebrales TA المَفاصِلُ

الضِّلْعِيَّةُ الفَقارِيَّة

articulationes digitorum manus (articulations interphalangeae manus) مَفاصِلُ أَصابِعِ اليَد (مَفاصِلُ سُلامَيَاتِ لِيَد)

articulationes intercarpales TA المَفاصِلُ بَيْنَ عِظَامِ الرُّسْغ

articulationes interchondrales costarum المَفاصِلُ بَيْنَ الغَضارِيفِ الضِّلْعِيَّة

articulationes interchondrales TA المَفاصِلُ بَيْنَ الغضاريف

articulationes intercuneiformes TA المَفاصِلُ بَيْنَ العِظَامِ الإِسْفِينِيَّة

articulationes intermetacarpales TA المَفاصِلُ بَيْنَ الأَسْنَاع

articulationes intermetatarsales TA المَفاصِلُ بَيْنَ الأَمْشَاط

articulationes interphalangeales manus TA المَفاصِلُ بَيْنَ سُلامَيَاتِ اليَد

articulationes interphalangeales pedis TA المَفاصِلُ بَيْنَ سُلامَيَاتِ القَدَم

articulationes intertarseae TA المَفاصِلُ بَيْنَ عِظَامِ الكاحِل

articulationes manus TA مَفاصِلُ اليَد

articulationes metacarpophalangeae TA المَفاصِلُ السِّنْعِيَّةُ السُّلامِيَّة

articulationes metatarsophalangeales TA المَفاصِلُ المِشْطِيَّةُ السُّلامِيَّة

articulationes ossiculorum auditus TA مَفاصِلُ عَظَيمـتِ السَّمْع

articulationes pedis TA مَفاصِلُ القَدَم

articulationes sternocostales TA المَفاصِلُ القَصِّيَّةُ الضِّلْعِيَّة

articulationes tarsometatarsales TA المَفاصِلُ الكاحِلِيَّةُ المِشْطِيَّة

articulationes vertebrales المَفاصِلُ الفِقْرِيَّة

articulationes zygapophysiales مَفاصِلُ النُّتوءاتِ الفِقْرِيَّة

articulations [sing. articulation] **مَفاصِل**

articulations of auditory ossicles مَفاصِلُ عُظَيماتِ السَّمْع

articulations of digits of foot مَفاصِلُ أَصابِعِ القَدَم

articulations of digits of hand مَفاصِلُ أَصابِعِ اليَد

articulations of fingers مَفاصِلُ الأَصابِع

articulations of foot مَفاصِلُ القَدَم

articulations of hand مَفاصِلُ اليَد

articulations of metacarpal bones مَفاصِلُ العِظامِ السِّنْعِيَّة

articulations of metatarsal bones مَفاصِلُ العِظامِ المِشْطِيَّة

articulations of toes مَفاصِلُ أَصابِعِ القَدَم

articulus **مَفْصِل**

artificial **اِصْطِنَاعِيّ**

artificial anatomy التَّشْرِيحُ الاِصْطِنَاعِيّ

artificial valve صِمامٌ اِصْطِناعِيّ

artificial vitreous زُجاجِيٌّ اِصْطِنَاعِيّ

artistic anatomy **التَّشْرِيحُ الفَنِّيّ**

aryepiglottic (arytenoepiglottic) **طِرْجِهالِيٌّ لِسَانَ مِزْمَارِيّ**

aryepiglottic fold **الثَّنْيَةُ الطِّرْجِهالِيَّةُ اللِّسَانَ مِزْمَارِيَّة**

aryepiglottic fold of Collier (plica triangularis) **الطَّيَّةُ اللِّسَانَ مِزْمَارِيَّةُ الطِّرْجِهالِيَّةُ لِكُولِيه** (الثَّنْيَةُ المُثَلَّثَة)

aryepiglottic muscle **العَضَلَةُ الطِّرْجِهالِيَّةُ اللِّسَانَ مِزْمَارِيَّة**

aryepiglotticus **الطِّرْجِهالِيَّةُ اللِّسانَ مِزْمَارِيَّة** (عَضَلَة)

aryepiglottidean (arytenoepiglottic) **طِرْجِهالِيٌّ لِسَانَ مِزْمَارِيّ**

arytenoepiglottic **طِرْجِهالِيٌّ لِسَانَ مِزْمَارِيّ**

arytenoepiglottic ligament (plica aryepiglottica) الرِّباطُ الطِّرْجِهالِيُّ اللِّسَانَ مِزْمَارِيّ (الثَّنْيَةُ الطِّرْجِهالِيَّةُ اللِّسَانَ مِزْمَارِيَّة)

arytenoid **طِرْجِهالِيّ**

arytenoid cartilage الغُضْروفُ الطِّرْجِهالِيّ

arytenoideus **الطِّرْجِهالِيَّة** (عَضَلَة)

ascending **صَاعِد**

ascending cervical artery الشِّرْيانُ الرَّقَبِيُّ الصَّاعِد
ascending lumbar vein الوَرِيدُ القَطَنِيُّ الصَّاعِد
ascending palatine artery الشِّرْيانُ الحَنَكِيُّ الصَّاعِد
ascending pharyngeal artery الشِّرْيانُ البُلْعومِيُّ الصَّاعِد
ascending processes of vertebrae النُّتوءُ الصَّاعِدَةُ للفِقْرات
ascending tract سَبيلٌ صاعِد
ascending veins of Rosenthal (venae cerebri inferiores) أورِدَةُ روزنتال الصَّاعِدَة (الأورِدَةُ المُخِّيَّةُ السُّفْلِيَّة)
ascending venography تَصْويرٌ وَريدِيٌّ صاعِد
Ascher's veins (aqueous veins) **أورِدَةُ آشر** (أورِدَةُ الخَلْطِ المائِيّ)
Ascherson's membrane **غِشاءُ آشِرْسون**
Aschoff's node **عُقْدَةُ أشوف**
Aschoff's nodules (Aschoff's bodies) **عُقَيْداتُ آشوف** (أَجْسامُ أشوف)
aseptate **عَدِيمُ الحَوَاجِز**
ashlike wing (trigonum nervi vagi) **الجَناحُ الرَّمادِيّ** (مُثَلَّثُ العَصَبِ المُبْهَم)
aspheric **لاكُرَوِيّ**
Asseza's triangle (facial triangle) **مُثَلَّثُ أسيزا** (المُثَلَّثُ الوَجْهِيّ)
association **تَرابُط**
association areas باحاتٌ تَرابُطِيَّة (في قِشْرَةِ الدِّماغ)
association cortex القِشْرَةُ التَّرابُطِيَّة
association nerve العَصَبُ التَّرابُطِيّ
association tract سَبيلُ التَّرابُط
asterion TA **النُّجَيمَى؛ الكُوَيْكَبَة** (نقطة التقاء الدروز الجداري السهمي والقذالي والخشائي واللامي)
asternal **غَيْرُ مُتَّصِلَةٍ بالقَصّ**
asternal ribs (false ribs) الأَضْلاعُ اللاقَصِّيَّة (لأَضْلاعُ الكاذِبَة)
astragalar **كاحِلِيّ**
astragalocalcaneal (talocalcaneal) **كاحِلِيٌّ عَقِبِيّ**
astragalocrural (talocrural) **كاحِلِيٌّ ساقِيّ**
astragaloid bone (talus) **الكَاحِل**
astragaloscaphoid (talonavicular) **كاحِلِيٌّ زَورَقِيّ**
astragalotibial (talotibial) **كاحِلِيٌّ ظُنْبوبِيّ**
astragalus (talus) **الكَاحِل** (أحد عظام القدم)
astral **نَجْمِيّ**
asymphytous **مُتَفارِد**
atlantad **فَهْقِيًّا** (نَحْوَ الفَهْقَة)
atlantal, atlantoid **فَهْقِيّ**
atlanto-occipital **فَهْقِيٌّ قَذالِيّ**
atlanto-occipital articulation المَفْصِلُ الفَهْقِيُّ القَذالِيّ
atlanto-odontoid **فَهْقِيٌّ فائِقِيّ**
atlantoaxial **فَهْقِيٌّ مِحْوَرِيّ**
atlantoepistrophic articulation **المَفْصِلُ الفَهْقِيُّ المِحْوَرِيّ**
atlantomastoid **فَهْقِيٌّ خُشَّائِيّ**
atlas TA **الفَهْقَة** (الفِقْرَةُ السابِلَة)
atloaxial, atloaxoid **فَهْقِيٌّ مِحْوَرِيّ**
atloido-occipital **فَهْقِيٌّ قَذالِيّ**
atractoid **مِغْزَلِيُّ الشَّكْل**
atretic follicle **جُرَيبٌ رَتَقِيّ**
atria [sing. atrium] **أُذَيْنَتان؛ أُذَينات** [ف: أُذَين]
atrial **أُذَينِيّ**
atrial ring الحَلَقَةُ الأُذَينِيَّة
atrial veins of the heart الأَورِدَةُ الأُذَينِيَّةُ للقَلْب
atrionector (sinoatrial node) **الواصِلَةُ الأُذَينِيَّة** (لعُقْدَةُ الجَيبِيَّةُ الأُذَينِيَّة)
atrioventricular **أُذَينِيٌّ بُطَينِيّ**
atrioventricular band (bundle of His) الشَّرِيطُ الأُذَينِيُّ البُطَينِيّ (حُزْمَةُ هيس)
atrioventricular bundle (bundle of His) الحُزْمَةُ الأُذَينِيَّةُ البُطَينِيَّة (حُزمَةُ هِيس)
atrioventricular canal القَناةُ الأُذَينِيَّةُ البُطَينِيَّة (في الجَنين)
atrioventricular groove التَّلَمُ الأُذَينِيُّ البُطَينِيّ
atrioventricular node العُقْدَةُ الأُذَينِيَّةُ البُطَينِيَّة
atrioventricular orifice الفُوَّهَةُ الأُذَينِيَّةُ البُطَينِيَّة
atrioventricular septum of heart الحَاجِزُ القَلْبِيُّ

الأُذَيْنِيِّ البُطَيْنِيّ
atrioventricular veins of the heart الأَوْرِدَةُ الأُذَيْنِيَّةُ البُطَيْنِيَّةُ للقَلْب
atrium TA [pl. atria] 1. دِهْلِيْز؛ 2. أُذَيْن
atrium alveolare TA دِهْلِيْزُ السِّنْخ
atrium cordis TA أُذَينُ القَلْب
atrium dextrum TA الأُذَينُ الأَيمَن
atrium glottidis, atrium laryngis, atrium of glottis, atrium of larynx (vestibulum laryngis TA) دِهْلِيزُ الحَنْجَرَة
atrium meatus medii TA دِهْلِيْزُ الصِّماخِ الأَنْفِيِّ الأَوسَط
atrium sinistrum TA الأُذَينُ الأَيسَر
atrium vaginae (vestibulum vaginae TA) دِهْلِيزُ المَهْبِل
atropic سَوِيُّ المَوْضِع
atropic line خَطُّ سَوِيُّ المَوْضِع
attached مُلْتَصِق
attached gingiva لِثَةٌ مُلْتَصِقَة
attic (recessus epitympanicus TA) العُلِّيَّة (الرَّدْبُ فَوقُ الطَّبْلِيّ)
attic recess رَدْبُ العُلِّيَّة (في الأذن الوسطى)
atticomastoid متعلق بالعُلِّيَّةِ والخُشَّاء
auditopsychic نَفْسِيٌّ سَمْعِيّ
auditopsychic center مَرْكَزٌ نَفْسِيٌّ سَمْعِيٌّ (مَرْكَزُ إدْراكِ المَسْموعات)
auditory سَمْعِيّ
auditory area البَاحَةُ السَّمْعِيَّة
auditory artery شِرْيانٌ سَمْعِيّ
auditory bulb البَصَلَةُ السَّمْعِيَّة
auditory capsule المِحْفَظَةُ السَّمْعِيَّة
auditory center مَرْكَزٌ سَمْعِيّ
auditory cortical area البَاحَةُ السَّمْعِيَّةُ القِشْرِيَّة
auditory field السَّاحَةُ السَّمْعِيَّة
auditory nerve (nervus vestibulocochlearis) العَصَبُ السَّمْعِيّ (العَصَبُ الدِّهْليزِيُّ القَوْقَعِيّ)
auditory nuclei النُّوَى السَّمْعِيَّة
auditory ossicles العُظَيماتُ السَّمْعِيَّة
auditory pathway السَّبيلُ السَّمْعِيّ
auditory pit الوَهْدَةُ السَّمْعِيَّة
auditory plate الصَّفيحَةُ السَّمْعِيَّة
auditory psychic area البَاحَةُ السَّمْعِيَّةُ النَّفْسِيَّة
auditory radiation (acoustic radiation) الشُّعُّ السَّمْعِيّ
auditory recess الرَّدْبُ السَّمْعِيّ
auditory striae السُّطورُ السَّمْعِيَّة
auditory teeth of Huschke (dentes acustici) الأَسْنانُ السَّمْعِيَّة المَنْسُوبَةُ لهُوشك
auditory triangle (area vestibularis) المُثَلَّثُ السَّمْعِيّ (الباحَةُ الدِّهليزِيَّة)
auditory tube النَّفير
auditory tubercle الحُدَيبَةُ السَّمْعِيَّة
Auerbach's ganglion عُقْدَةُ آورباخ (إحدى عقد ضفيرة آورباخ العلوية)
Auerbach's plexus (plexus myentericus) ضَفيرَةُ آويرباخ (الضَّفيرَةُ العَضَلِيَّةُ المِعَوِيَّة)
augmentor nerves أعْصابٌ مُسْتَزِيدة (لسرعة القلب)
aural أُذُنِيّ
aures [sing. auris] أُذُنان؛ آذان [ف: أُذُن]
auricle الأذن الظاهرة
auricula TA أُذَينَة
auricula atrii dextri TA أُذَينَةُ الأُذَينِ الأَيمَن
auricula atrii TA أُذَينَةُ الأُذَين
auricula atrii sinistri TA أُذَينَةُ الأُذَينِ الأَيسَر



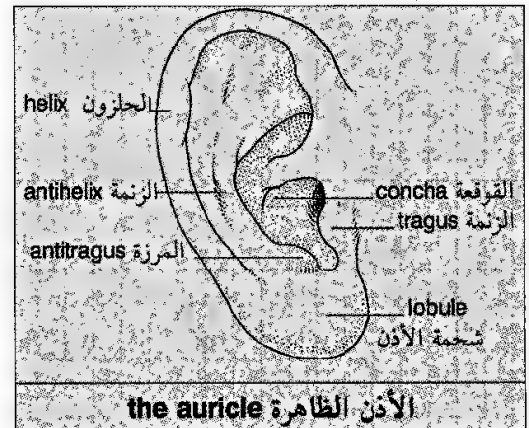

the auricle الأذن الظاهرة

auricula dextra cordis أُذَيْنَةُ القَلْبِ الأَيمَن
auricula sinistra cordis أُذَيْنَةُ القَلْبِ الأَيسَر
auricular 1. أُذَينِيّ 2. أُذُنِيّ
auricular appendix (auricula atrii TA) زَائِدَةُ الأُذَين (أُذَينَةُ الأُذَين)
auricular arc (binauricular arc) القَوسُ بَينَ الأُذُنَين (المَسافَةُ بَينَ صِماخَي الأُذُنَين)
auricular cartilage غُضروفُ الأُذُن
auricular fissure of temporal bone (fissura tympanomastoidea) الشَّقُّ الأُذُنِيُّ للعَظْمِ الصُّدْغِيّ (الشَّقُّ الطَّبْلِيُّ الخُشَّائِيّ)
auricular hillocks بُرُوزَاتٌ أُذُنِيَّة
auricular index المَنْسَبُ الأُذُنِيّ
auricular nerve of vagus (ramus auricularis nervi vagi) العَصَبُ الأُذُنِيُّ للمُبْهَم (الفَرْعُ الأُذُنِيُّ لِلعَصَبِ المُبْهَم)
auricular notch ثُلْمَةُ الأُذُنِ الأَمامِيَّة
auricular plane of sacral bone السَّطْحُ الأُذُنِيُّ الشَّكْل للعَظْمِ العَجُزِيّ
auricular point النُّقْطَةُ الأُذُنِيَّة
auricular region النَّاحِيَةُ الأُذُنِيَّة
auricular triangle المُثَلَّثُ الأُذُنِيّ
auricular tubercle الحُدَيبَةُ الأُذُنِيَّة
auriculare الأُذَينِى (نقطة تشريحية)
auricularis TA أُذُنِيّ
auriculo-occipital أُذُنِيٌّ قَذالِيّ
auriculo-occipital angle الزاوِيَةُ الأُذُنِيَّةُ القَذالِيَّة
auriculo-orbital plane المُسْتَوَى الأُذُنِيُّ الحَجاجِيّ
auriculobregmatic أُذُنِيٌّ هامِيّ
auriculobregmatic line الخَطُّ الأُذُنِيُّ الهامِيّ
auriculocranial أُذُنِيٌّ قِحْفِيّ
auriculofrontal أُذُنِيٌّ جَبْهِيّ
auriculoinfraorbital plane المُسْتَوَى الأُذُنِيُّ تَحتَ الحَجاجِيّ
auriculonasal plane المُسْتَوَى الأُذُنِيُّ الأَنْفِيّ
auriculoparietal index المَنْسَبُ الأُذُنِيُّ الجِدارِيّ
auriculotemporal أُذُنِيٌّ صُدْغِيّ
auriculotemporal nerve العَصَبُ الأُذُنِيُّ الصُّدْغِيّ
auriculoventricular (atrioventricular) أُذَينِيٌّ بُطَينِيّ
auriculoventricular groove التَّلَمُ الأُذَينِيُّ البُطَينِيّ
auriculoventricular orifice الفُوْهَةُ الأُذَينِيَّةُ البُطَينِيَّة
auriculovertical index المَنْسَبُ الأُذُنِيُّ العَمودِيّ
auriform أُذُنِيُّ الشَّكْل
aurinasal أُذُنِيٌّ أَنْفِيّ
auris externa TA الأُذُنُ الظَّاهِرَة
auris interna TA الأُذُنُ البَاطِنَةُ
auris media TA الأُذُنُ الوُسْطى
auropalpebral أُذُنِيٌّ جَفْنِيّ
autonomic مُسْتَقِلّ
autonomic center مَرْكَزٌ مُسْتَقِلّ
autonomic nerves الأَعْصابُ المُسْتَقِلَّة
autonomic nervous system الجِهازُ العَصَبِيُّ المُسْتَقِلّ
autonomic plexuses الضَّفائِرُ المُسْتَقِلَّة
autonomous مُسْتَقِل
auxiliary ventricle بُطَينٌ مُساعِد
avalvular عَديمُ الصِّمامات
avalvular veins أَورِدَةٌ لَاصِمامِيَّة
ax. (1. axis 2. axillary) سابقة بمعنى 1. **المِحْوَر** 2. **الإِبْط**
axial مِحْوَرِيّ
axial area بَاحَةٌ مِحْوَرِيَّة
axial line خَطٌّ مِحْوَرِيّ
axial muscle عَضَلَةٌ مِحْوَرِيَّة
axial plane المُسْتَوَى المِحْوَرِيّ
axial plate (primitive streak) الصَّفِيحَةُ المِحْوَرِيَّة (التَّلَمُ البدائيّ)
axial surface السَّطْحُ المِحْوَرِيّ
axial wall جِدارٌ مِحْوَرِيّ
axiation تَمَحْوُر
axifugal مُبْتَعِدٌ عَن المِحْوَر
axilla [pl. axillae] إِبْط [ج: آباط]
axillae [sing. axilla] آباط [ف: إِبْط]
axillary إِبْطِيّ
axillary arch القَوسُ الإِبْطِيَّة

axillary artery الشِّرْيانُ الإبْطِيّ

axillary breast ثَدْيٌ إبْطِيّ

axillary fascia اللِّفافَةُ الإبْطِيَّة

axillary folds الطَّيَّاتُ الإبْطِيَّة

axillary fossa الحُفْرَةُ الأبْطِيَّة

axillary line (linea axillaris anterior) الخَطُّ الإبْطِيّ (الخَطُّ الإبْطِيُّ الأمامِيّ)

axillary lymph nodes العُقَدُ اللِّمْفِيَّةُ الإبْطِيَّة

axillary margin of scapula (margo lateralis scapulae) الحافَّةُ الإبْطِيَّةُ للكَتِف (الحافَةُ الوَحْشِيَّةُ لِلكَتِف)

axillary nerve العَصَبُ الإبْطِيّ

axillary nodes العُقَدُ الإبْطِيَّة

axillary plexus الضَّفيرَةُ الإبْطِيَّة

axillary process of mammary gland النَّاتِئُ الإبْطِيُّ لغُدَّةِ الثَّدْي

axillary region النَّاحِيَةُ الإبْطِيَّة

axillary sheath غِمْدُ الإبْط

axillary space (fossa axillaris) الحَيِّزُ الإبْطِيّ (الحُفْرَةُ الإبْطِيَّة)

axillary tail الذَّيلُ الإبْطِيّ (الثدي)

axillary triangle المُثَلَّثُ الإبْطِيّ

axillary vein الوَرِيدُ الإبْطِيّ

axiobuccocervical **مِحْوَرِيٌّ شِدْقِيٌّ عُنُقِيّ**

axiobuccogingival **مِحْوَرِيٌّ شِدْقِيٌّ لِثَوِيّ**

axiobuccolingual **مِحْوَرِيٌّ شِدْقِيٌّ لِسانِيّ**

axiobuccolingual plane المُسْتَوَى المِحْوَرِيُّ الشِّدْقِيُّ اللِّسانِيّ

axiocervical **مِحْوَرِيٌّ عُنُقِيّ**

axiodistal angle **زاوِيَةٌ مِحْوَرِيَّةٌ وَحْشِيَّة**

axiodisto-occlusal, axiodistocclusal **مِحْوَرِيٌّ وَحْشِيٌّ إطْباقِيّ** (مِحْوَرِيٌّ قاصٍ إطْباقِيّ)

axiodistocervical **مِحْوَرِيٌّ وَحْشِيٌّ عُنُقِيّ** (مِحْوَرِيٌّ قاصٍ عُنُقِيّ)

axiodistogingival **مِحْوَرِيٌّ وَحْشِيٌّ لِثَوِيّ** (مِحْوَرِيٌّ قاصٍ لِثَوِيّ)

axiodistoincisal **مِحْوَرِيٌّ وَحْشِيٌّ قاطِعِيّ** (مِحْوَرِيٌّ قاصٍ قاطِعِيّ)

axiogingival **مِحْوَرِيٌّ لِثَوِيّ**

axioincisal **مِحْوَرِيٌّ قاطِعِيّ**

axiolabial **مِحْوَرِيٌّ شَفَوِيّ**

axiolabiogingival **مِحْوَرِيٌّ شَفَوِيٌّ لِثَوِيّ**

axiolabiolingual plane **المُسْتَوَى المِحْوَرِيُّ الشَّفَوِيُّ اللِّسانِيّ**

axiolingual **مِحْوَرِيٌّ لِسانِيّ**

axiolinguo-occlusal **مِحْوَرِيٌّ لِسانِيٌّ إطْباقِيّ**

axiolinguogingival **مِحْوَرِيٌّ لِسانِيٌّ لِثَوِيّ**

axiomesial angle **الزَّاوِيَةُ المِحْوَرِيَّةُ الإنْسِيَّة**

axiomesio-occlusal, axiomesiocclusal **مِحْوَرِيٌّ إنْسِيٌّ إطْباقِيّ**

axiomesiocervical **مِحْوَرِيٌّ إنْسِيٌّ عُنُقِيّ**

axiomesiodistal plane **1. المُسْتَوَى المِحْوَرِيُّ الإنْسِيُّ الوَحْشِيّ 2. المُسْتَوَى المِحْوَرِيُّ الإنْسِيُّ القاصِي**

axiomesiogingival **مِحْوَرِيٌّ إنْسِيٌّ لِثَوِيّ**

axiomesioincisal **مِحْوَرِيٌّ إنْسِيٌّ قاطِعِيّ**

axio-occlusal **مِحْوَرِيٌّ إطْباقِيّ**

axiopulpal angle **زاوِيَةٌ مِحْوَرِيَّةٌ لُبِّيَّة**

axipetal **مُتَّجِهٌ للمِحْوَر**

axis TA **مِحْوَر**

axis bulbi externus TA, axis oculi externa مِحْوَرُ المُقْلَةِ الظَّاهِر

axis bulbi internus TA, axis oculi interna مِحْوَرُ المُقْلَةِ الغائِر

axis lentis TA, axis of lens مِحْوَرُ العَدَسَة

axis line خَطٌّ مِحْوَرِيّ

axis of heart مِحْوَرُ القَلْب

axis of pelvis, axis pelvis TA مِحْوَرُ الحَوض

axis of uterus مِحْوَرُ الرَّحِم

axis opticus TA المِحْوَرُ البَصَرِيّ

axo- سابقة بمعنى **المِحْوَر**

axoid, axoidean **مِحْوَرِيّ** (نِسْبَةً لِلفِقْرَةِ الثَّانِيَة)

azygos **فَرْد**

azygos lobe الفَصُّ الفَرْد (في قِمَّةِ الرِّئَة)

azygos vein الوَرِيدُ الفَرْد

azygous **فَرِيد**

B

back **ظَهْر**
backbone **العَمودُ الفِقَرِيّ؛ السِّيْسَاء**
Baillarger's layer **طَبَقَةُ بَايَّارجيه** (في قشرة المخ)
Baillarger's line (stria laminae granularis interna corticis cerebri) **خَطُّ بَايَّارجيه** (خَطُّ الصَّفَائِحِ المُحَبَّبَةِ الدَّاخِلِيَّةِ لِقِشْرَةِ المُخّ)
Baillarger's striations **تَخَطُّطُ بيَّارجيه** (في اللويحة المخططة الحبيبية الباطنة لقشرة المخ)
Baillarger's stripes (stria lamina granularis interna cortici cerebri) **شَرِيْطُ بيَّارجيه** (سُطورُ الصَّفائِحِ الحُبَيبِيَّةِ البَاطِنَةِ لِقِشْرَةِ المُخّ)
balan- سابقة بمعنى **الحَشَفَة**
balanced articulation **مَفْصِلٌ مُتَوازِن**
balancing side **جانِبٌ مُوازِن** [أسنان]
balanic **حَشَفِيّ**
balanic, balano- **حَشَفِيّ**
balaniprcputial **حَشَفِيٌّ قُلْفِيّ**
balanopreputial **حَشَفِيٌّ قُلْفِيّ**
balanus **الحَشَفَة**
ball bearing **مَسْنَدُ الكُرات** [أسنان]
ball of thumb (thenar) **الرَّانِفَة** (أَلْيَةُ اليَد)
Ball's valves (valvulae anales) **صِمَامَاتُ بول** (الصِّماماتُ الشَّرَجِيَّة)
ball-and-socket articulation, ball-and-socket joint (spheroidal joint) **مَفْصِلٌ كُرَوِيّ**
ball-type valve **صِمامٌ كُرَوِيّ**
Bamberger's area **بَاحَةُ بَامْبِرْغر** (أَصَمِّيَّةٌ قَلْبِيَّةٌ في الأوراب الصَّدْرِيَّةِ اليُسْرَى)
band **شَرِيط**
band of Broca (stria diagonalis TA) شَرِيطُ بروكا (السَّطْرُ المائِل)
band of Reil شَرِيطُ رايل (فِي القَلْب)
bar **عارِضَة**
bar of bladder (plica interureterica TA) عارِضَةُ المَثانَة (الثَّنِيَّةُ بَينَ الحالِبَين)
barba TA **اللِّحْيَة**
barbula hirci **1. شَعْرُ الأُذُن 2. شَعْرُ الإِبْط**
bare **عارِي**
bare area of liver البَاحَةُ العارِيَةُ للكَبِد
Barker's point **نُقْطَةُ باركر** (نقطة تبعد 32 ملم الى الاعلى و32 ملم الى الخلف من منتصف الصماخ السمعي الظاهر)
Barkow's ligament **رِباطُ باركوف** (المِحْفَظَتان الأَمامِيَّةُ والخَلْفِيَّةُ لِمَفْصِلِ المِرْفَق)
Barnes's curve **مُنْحَنَى بَارْنِز** (للعَجُز)
Bartholin's duct (ductus sublingualis major) **قَناةُ بارتولين** (القَناةُ تَحْتَ اللِّسانِيَّةِ الكَبِيرَة)
barrier **حائِل**
bas-fond (fundus) **قاع** (لاسِيَّما قاعُ المَثانَة)
basad **مُتَّجِهٌ نَحْوَ القاعِدَة**
basal **قاعِدِيّ**
basal angle زاوِيَةٌ قاعِدِيَّة (زاوِيَةُ قاعِدَةِ الجُمْجُمَة)
basal arch القَوسُ القاعِدِيَّة [أسنان]
basal bone العَظْمُ القاعِدِيّ
basal cartilage (basal plate) الغُضْروفُ القاعِدِيّ (الصَّفِيحَةُ القاعِدِيَّة)
basal cistern (cisterna interpeduncularis) الصِّهْرِيجُ القاعِدِيّ (الصِّهْرِيجُ بَيْنَ السُّوَيقَتَين)
basal fibrocartilage غُضْروفٌ مُلَيَّفٌ قاعِدِيّ
basal ganglia العُقَدُ القاعِدِيَّة
basal knob كَتَبٌ قاعِدِيّ
basal lamina of choroid الصَّفِيحَةُ القاعِدِيَّةُ للمَشِيمِيَّة
basal lamina of ciliary body الصَّفِيحَةُ القاعِدِيَّةُ للجِسْمِ الهَدَبِيّ
basal layer طَبَقَةٌ قاعِدِيَّة
basal layer of epidermis الطَّبَقَةُ القاعِدِيَّةُ للبَشْرَة
basal membrane of semicircular duct الغِشاءُ

القاعِدِيّ للقَناةِ الهِلالِيَّة

basal plate الصَّفيحَةُ القاعِدِيَّة

basal ridge (cingulum) الحَرْفُ القاعِدِيّ (حِزامُ لِسِنّ)

basal surface السَّطْحُ القاعِدِيّ [أسنان]

basal vein الوريدُ القاعِدِيّ

basaloid **شِبْه القاعِدِيّات** (نوع من الأورام)

base **قاعِدَة**

base line الخَطُّ القاعِدِيّ

base of heart قاعِدَةُ القَلْب

base of lung قاعِدَةُ الرِّئَة

base of prostate قاعِدَةُ البُرُوسْتاتَة

base of stapes قاعِدَةُ الرِّكاب

base plane المُسْتَوَى القاعِدِيّ

base-apex line **خَطُّ القاعِدِة-القِمَّة**

basement layer (basement membrane) **الطَّبَقَةُ القاعِدِيَّة** (الغِشاءُ القاعِدِيّ)

basement membrane **الغِشاءُ القاعِدِيّ**

basial, basialis TA (basion 1. **قُوَيعِدِيّ** (نسبة إلى القُوَيعِدَةِ 2. **قاعِدِيّ**

basialveolar **قُوَيعِدِيٌّ سِنْخِيّ**

basialveolar line الخَطُّ القُوَيْعِدِيُّ السِّنْخِيّ

basicranial متعلق **بقاعِدَةِ القِحْف**

basifacial متعلق **بقاعِدَةِ الوَجْه**

basihyal (basihyoid) **قاعِدَةُ اللّامِيّ**

basihyal bone جِسْمُ العَظْمِ اللامِيّ

basihyoid **قاعِدَةُ اللّامِيّ**

basilad **مُتَّجِهٌ نَحْوَ القاعِدَة**

basilar **قاعِدِيّ**

basilar artery الشِّرْيانُ القاعِدِيّ

basilar cartilage الغُضْروفُ القاعِدِي

basilar crest العُرْفُ القاعِدِيّ

basilar crest of occipital bone العُرْفُ القاعِدِيُّ للعَظْمِ القَذالِيّ

basilar fibrocartilage (synchondrosis spheno-occipitalis) الغُضْروفُ القاعِدِيُّ المُلَيَّف (الالْتِحامُ الغُضْروفِيُّ الوَتَدِيُّ القَذالِيّ)

basilar fissure (fissura spheno-occipitalis) الشَّقُّ القاعِدِيّ (الشَّقُّ الوَتَدِيُّ القَذالِيّ)

basilar groove (sulcus occipitalis) التَّلَمُ القاعِدِيّ (التَّلَمُ القَذالِيّ)

basilar groove of occipital bone (clivus ossis occipitalis) التَّلَمُ القاعِدِيُّ للعَظْمِ القَذالِيّ (مَحْدَرُ العَظْمِ القَذالِيّ)

basilar groove of sphenoid bone (clivus ossis sphenoidalis) التَّلَمُ القاعِدِيُّ للعَظْمِ الوَتَدِيّ (مَحْدَرُ العَظْمِ الوَتَدِيّ)

basilar impression (platybasia) انْطِباعٌ قاعِدِيّ (تَفَلْطُحُ القاعِدَة)

basilar invagination (basilar impression) الانْغِلافُ القاعِدِيّ (الانْطِباعُ القاعِدِيّ)

basilar membrane of cochlear duct الغشاءُ القاعديُّ للقَناةِ القَوقَعِيَّة

basilar pit الوَهْدَةُ القاعِدِيَّة

basilar plexus (plexus basilaris TA) الضَّفيرَةُ القاعِدِيَّة

basilar region (base of the skull) النَّاحِيَةُ القاعِدِيَّة (ناحِيَةُ قاعِدَةِ القِحْف)

basilar sulcus of occipital bone التَّلَمُ القاعِدِيُّ للعَظْمِ القَذالِيّ

basilar sulcus of pons التَّلَمُ القاعِدِيُّ للجِسْر

basilar suture (fissura spheno-occipitalis) الدَّرْزُ القاعِدِيّ (الشَّقُّ الوَتَدِيُّ القَذالِي)

basilar trunk (arteria basilaris) الجِذْعُ القاعِدِيّ (الشِّرْيانُ القاعِدِيّ)

basilar vertebra الفِقْرَةُ القاعِدِيَّة

basilaris cranii **قاعِدَةُ القِحْف**

basilateral **قاعِدِيٌّ وَحْشِيّ**

basilemma **الغِشاءُ القاعِدِيّ**

basilic vein **الوَرِيدُ البازِلِيّ؛ البَاسِلِيق**

basilomental **قاعِدِيٌّ ذَقَنِيّ**

basilopharyngeal **قاعِدِيٌّ بُلْعومِيّ**

basin (the pelvis) **الحَوض**

basinasal, basinasial **قُوَيعِدِيٌّ أَنْفِيّ**

basinasal line الخَطُّ القُوَيْعِدِيُّ الأنفي
basio- 1. **القُوَيْعِدَة** (من basion والنسبة إليها قُوَيْعِدِيّ) 2. سابقة بمعنى **القَاعِدَة؛ الأَسَاس**
basioalveolar (basialveolar) **قُوَيعِدِيٌّ سِنْخِيّ**
basiobregmatic line **الخَطُّ القُوَيعِدِيُّ الهامِيّ**
basioccipital **قاعِدِيٌّ قَذاليّ**
basioccipital bone العَظْمُ القَذالِيُّ القاعِدِيّ
basioglossus **قاعِدِيٌّ لِسانِيّ**
basion TA **القُوَيعِدَة** (نقطة تشريحية في القياسات البشرية)
basipetal **مُتَّجِهٌ نَحْوَ القاعِدَة**
basipharyngeal **قاعِدِيٌّ بُلْعومِيّ**
basipharyngeal canal (canalis vomerovaginalis) النَّفَقُ البُلْعُومِيُّ القاعِدِيّ (النَّفَقُ الميكَعِيُّ الغِمْدِيُّ)
basirhinal **قاعِدِيٌّ أَنْفِيّ**
basis **قاعِدَة؛ أساس**
basis bundle's (fasciculi proprii) الحُزَمُ الأساسِيَّة (الحُزَمُ المَخْصوصَة)
basis cartilaginis arytenoideae TA قاعِدَةُ الغُضْروفِ الطِّرْجهالِيّ
basis cerebri (facies inferior cerebri TA) قاعِدَةُ المُخّ (الوَجْهُ السُّفْلِيُّ لِلمُخّ)
basis cochleae TA قاعِدَةُ القَوقَعَة
basis cordis TA قاعِدَةُ القَلْب
basis cornus posterioris medullae spinalis TA قاعِدَةُ القَرْنِ الخَلْفِيِّ للنُّخاع
basis cranii externa TA ظاهِرُ قاعِدَةِ القِحْف
basis cranii interna TA بَاطِنُ قاعِدَةُ القِحْف
basis encephali (facies inferior cerebri TA) قاعِدَةُ المُخّ (الوَجْهُ السُّفْلِيُّ لِلمُخّ)
basis glandulae suprarenalis (facies renalis glandulae suprarenalis TA) قاعِدَةُ الغُدَّةِ الكُظْرِيَّة (الوَجْهُ الكُلْوِيُّ لِلغُدَّةِ الكُظْرِيَّة)
basis mandibulae TA قاعِدَةُ الفَكِّ السُّفْلِيّ
basis metacarpalis TA قاعِدَةُ السِّنْع
basis metatarsalis TA قاعِدَةُ المِشْط
basis modioli TA قاعِدَةُ عِمادِ القَوقَعَة
basis nasi قاعِدَةُ الأَنْف
basis ossis sacri TA قاعِدَةُ عَظْمِ العَجُز
basis patellae TA قاعِدَةُ الرَّضَفَة
basis pedunculi cerebri TA قاعِدَةُ السُّوَيقَتَينِ الدِّماغِيَّتَين
basis phalangis digitorum manus TA قاعِدَةُ سُلامَياتِ أَصابعِ اليَد
basis phalangis digitorum pedis TA قاعِدَةُ سُلامَياتِ أَصابعِ القَدَم
basis prostatae TA قاعِدَةُ البرُوسْتاتَة
basis pulmonis TA قاعِدَةُ الرِّئَة
basis pyramidis renalis TA قاعِدَةُ الهَرَمِ الكُلْوِيّ
basis scapulae قاعِدَةُ الكَتِف
basis stapedis TA قاعِدَةُ الرِّكاب
basis sylvian fissure التَّلَمُ السيلفيانِيُّ القاعِدِيّ
basitemporal متعلق **بقاعِدَةِ الصُّدْغِيّ**
basivertebral متعلق **بِجِسْمِ الفِقْرَة**
basivertebral veins **الأَوْرِدَةُ القاعِدِيَّةُ الفِقْرِيَّة**
Basle Nomina Anatomica **الأَسْماءُ التَّشْرِيحِيَّةُ البازِلِيَّة**
bastard suture (false suture) **دَرْزٌ زَنِيم** (دَرْزٌ كاذِب)
bathrocephaly **تَعَرُّجُ القِحْف**
bead **خَرَزَة**
beaded **سُبْحِيّ**
beard **لِحْيَة**
Beclard's triangle **مُثَلَّثُ بكلارد** (تحت اللسان)
bed **سَرير؛ فِراش**
Bekhterev's layer **طَبَقَةُ بيختيريف** (في قشرة المخ)
Bekhterev's tract (tractus tegmentalis centralis) **سَبيلُ بختيريف** (السَّبيلُ السَّقيفِيُّ المَرْكَزِيّ)
belemnoid 1. **سَهْمِيُّ الشَّكْل** 2. **النُّتُوءُ السَّهْمِيّ**
Bell's muscle (ureteric bridge) **عَضَلَةُ بِل** (الجِسْرُ الحالِبِيّ)
Bell's nerve (nervus thoracicus longus) **عَصَبُ بِل** (العَصَبُ الصَّدْرِيُّ الطَّويل)
Bellini's ligament **رباطُ بَلّيني** (جُزْءُ المِحْفَظَةِ الوَرَكِيَّةِ المُدَوَّرَة)
bell **بَطْن**

bellybutton (umbilicus) **السُّرَّة**
belonoid **إبْريُّ الشَّكْل**
belt **حِزام**
Bennett angle **زاوِيَةُ بِينيت** (في الفك السُّفْليّ)
Beraud's valve **صِمامُ بيرو** (في كيس الدمع)
Bergmann's cords (striae medullares ventriculi quarti) **حِبال بريغمان** (السُّطورُ النُّخاعِيَّةُ للبُطَينِ الرّابع)
Bergmeister's papilla **حُلَيمَةُ برغمايستر** (كتلة من العصبونات في مركز القرص البصري في عين الجنين)
Bernar's duct (ductus pancreaticus accessorius) **قَناةُ برنار** (قَناةُ البَنكرياسِ الإضافِيَّة)
Bernard's glandular layer **طَبَقَةُ بِرْنار الغُدِّيَّة** (في البنكرياس)
Berry's ligament (ligamentum thyrohyoideum laterale) **رِباطُ بيري** (الرِّباطُ الدَّرقِيُّ اللاّمِيُّ الوَحْشِيّ)
Bertin's bone (concha sphenoidalis TA) **عَظْمُ بيرتان** (مَحارَةُ الوَتَدِيّ)
Bertin's ligament (ligamentum iliofemorale) **رِباطُ بيرتان** (الرِّباطُ الحَرْقَفِيُّ الفَخِذِيّ)
beta angle **زاوِيَةُ بيتا** (في القِياساتِ التَّشْريحِيَّة)
between brain (diencephalon) **الدِّماغُ البَيْنِيّ**
Bezold's ganglion **عُقْدَةُ بيزولد** (عُقْدَةُ الحاجِزِ بَيْنَ الأُذَيْنَين)
Bezold's perforation **ثَقْبُ بيزولد** (ثقب السطح الداخلي للعظم الخشائي)
bi- سابقة بمعنى **ثُنائيّ**
bi-iliac line **الخَطُّ بَيْنَ الحَرْقَفِيَّين**
bi-ischial متعلق **بالأَحْدُوبَتَينِ الإسْكِيَّتَين**
Bianchi's valve (plica lacrimalis) **صِمامُ بيانكي** (الثَّنِيَّةُ الدَّمْعِيَّة)
Bianchi- Bohn's nodule (aortic valve nodules) **عُقَيْداتُ بيانكي بون** (عُقَيْداتُ الصِّمامِ الأَبْهَرِيّ)
biarticular متعلق **بالمَفْصِلَين**
biarticulate **ثُنائِيُّ المَفْصِل**
biasteric (biasteric width) **بَيْنَ النَّجْماوَين**
biauricular متعلق **بالأُذُنَين**
biauricular line الخَطُّ بَيْنَ الأُذُنَين
biaxial joint **مَفْصِلٌ ذُو مِحْوَرَين**
bicameral **ثُنائِيُّ الغُرَف**
bicapsular **ثُنائِيُّ المِحْفَظَة**
biceps **ذاتُ الرَّأْسَين** (عَضَلَة)
biceps brachii, biceps muscle of arm ذاتُ الرَّأْسَينِ العَضُدِيَّة
biceps femoris, biceps muscle of thigh ذاتُ الرَّأْسينِ الفَخِذِيَّة
Bicha's tunic (tunica intima vasorum) **غِلالَةُ بيشا** (الغِلالَة البِطانِيَّةُ الوِعائِيَّة)
Bichat's canal (cisterna venae magnae cerebri) **قَناةُ بيشا** (الصُّهريجُ لوَريدِيُّ الكَبيرُ لِلدِّماغ)
Bichat's foramen (cisterna venae magnae cerebri) **ثُقْبَةُ بيشا** (صِهْريجُ الأَوردَةِ الدِّماغِيَّةِ الكَبيرَة)
Bichat's ligament **رِباطُ بيشا** (الحُزْمَةُ السُّفلِيَّةُ لِلرِّباطِ العُجَزِيِّ الحَرْقَفِيِّ الخَلْفِيّ)
Bichat's membrane **غِشاءُ بيشا** (غِشاءُ هِنْلي المُثَقَّب)
bicipital 1. **ذُو رَأْسَين** 2. متعلق **بِذاتِ الرَّأْسَين**
bicipital aponeurosis سِفاقُ ذاتِ الرَّأْسَين
bicipital eminence (tuberositas radii) بارِزَةُ ذاتِ الرَّأْسَيْن (الأُحْدوبَةُ الكُعْبُرِيَّة)
bicipital fascia لِفافَةُ ذاتِ الرَّأْسَين
bicipital groove of humerus (sulcus intertubercularis humeri) تَلَمُ ذاتِ الرَّأْسَينِ العَضُدِيّ (التَّلَمُ بَيْنَ حُدَيبَتَي العَضُد)
bicipital rib ضِلْعٌ ثُنائِيَّةُ الرَّأْس
bicipital radial sulcus التَّلَمُ الكُعْبُرِيُّ لذاتِ الرَّأْسَين
bicipital ulnar sulcus التَّلَمُ الزَّنْدِيُّ لذَاتِ الرَّأْسَين
biconcave **مُقَعَّرُ الوَجْهَين**
bicondylar **ثُنائِيُّ اللُّقْمَة؛ ذو لُقْمَتَيْن**
bicondylar joint مَفْصِلٌ ذُو لُقْمَتَين
biconvex **مُحَدَّبُ الوَجْهَين**
bicornate, bicornuate **ذو قَرْنَين**
bicornis uterus رَحِمٌ ذو قَرْنَين
bicoronial **ثُنائِيُّ الإكْليل**
bicorporate **ثُنائِيُّ الجِسْم**

bicuspal, bicuspid 1. ضاحِكِيّ [أسنان] 2. ثَنائِيُّ الشُّرَفِ
bicuspid valve الصِّمامُ الثُّنائِيُّ الشُّرَف
bicuspidate ثَنائِيُّ الشُّرَفِ
Bidder's ganglia عُقَدُ بيدَر (في عصب القلب)
Bidder's organ عُضْوُ بيدَر (في المبيض)
bifascicular ثُنائِيُّ الحُزْمَة
bifid, bifidus مَشْقوق
bifid rib ضِلْعٌ مَشْقوقَة
bifocal ثُنائِيُّ البُؤْرَة
biforate ثُنائِيُّ الفُتْحَة
bifurcate 1. يَنْشَعِب 2. مُشَعَّب
bifurcate ligament الرِّباطُ المُشَعَّب
bifurcatio TA انْشِعاب
bifurcatio aortae TA انْشِعابُ الأَبْهَر
bifurcatio carotidis TA انْشِعابُ السُّباتِيّ
bifurcatio tracheae TA انْشِعابُ الرُّغامَى
bifurcatio trunci pulmonalis TA انْشِعابُ الجِذْعِ الرِّئَوِيّ
bifurcation انْشِعاب
bifurcation of aorta انْشِعابُ الأَبْهَر
bifurcation of bundle of His انْشِعابُ حُزْمَةُ هيس
bifurcation of carotid انْشِعابُ السُّباتِيّ
bifurcation of pulmonary trunk انْشِعابُ الجِذْعِ الرِّئَوِيّ
bifurcation of trachea انْشِعابُ الرُّغامَى
bifurcationes TA [sing. bifurcatio] انْشِعابات [ف: انْشِعاب]
Bigelow's septum حاجِزُ بيغيلو (في عنق عظم الفخذ)
bigeminate, bigeminal ثُنائِيُّ التَّوائِم
bigeminate ligaments of Arnold (ligamenta tarsometatarsea dorsalia) الأَرْبِطَةُ الثُّنائِيَّةُ التَّوائِم لأَرْنولد (الأَرْبِطَةُ الرُّصْغِيَّةُ المِشْطِيَّةُ الظَّهرانِيَّة)
bigonial بينَ الرُّكْيناوين (بَينَ رَأْسَي زاوِيَتي الفَكِّ السُّفْلِيّ)
biischial diameter القُطْرُ بَينَ الإِسْكِيَّين
bilaminar ثُنائِيُّ الصَّفائِح
bilateral ثُنائِيُّ الجانِب



the bile duct القناة الصفراوية

bile الصَّفْراء
bile canaliculi (bile capillaries) القُنَيّاتُ الصَّفْراوِيَّة (الشُّعَيراتُ الصَّفْراوِيَّة)
bile capillaries شُعَيراتٌ صَفْراوِيَّة
bile duct sphincter مَصَرَّةُ قَناةِ الصَّفْراء
bile ductules قُنَيّاتُ الصَّفْراء
bile papilla (papilla duodeni major) الحُلَيمَةُ الصَّفْراوِيَّة (الحُلَيمَةُ الاثْناعَشَرِيَّةُ الكَبيرَة)
bile vessel وِعاءٌ صَفْراوِيّ
biliary صَفْراوِيّ
biliary apparatus الجِهازُ الصَّفْراوِيّ
biliary canaliculi القُنَيّاتُ الصَّفْراوِيَّة (الشُّعَيراتُ الصَّفْراوِيَّة)
biliary ducts القَنَواتُ الصَّفْراوِيَّة
biliary ductules (ductuli biliferi) قُنَيّاتُ الصَّفْراء
biliary plexus الضَّفيرَةُ الصَّفْراوِيَّة
biliary pore (ductus choledochus) مَسَمُّ الصَّفْراء (قناةُ الصَّفْراء)
biliary system الجِهازُ الصَّفْراوِي
biliary tract السَّبيلُ الصَّفْراوِيّ

biliferous ducts (ductuli biliferi) القُنَيّاتُ الصَّفراوِيَّة

biligulate ثُنائِيُّ اللُّسَين

Billroth's cords (red pulp cords) حِبالُ بيلروث (حِبالُ اللُّبِّ الأَحْمَر) (للطِّحال)

Billroth's strand's (trabeculae lienis) طيقانُ بيلروث (التَّرابيقُ الطِّحالِيَّة)

bilobate ثُنائِيُّ الفَص؛ ذو فَصَّيْن

bilobular, bilobulate ثُنائِيُّ الفُصَيص؛ ذو فُصَيْصَيْن

bilocular, biloculate ثُنائِيُّ المَسْكَن؛ ذو مَسْكَنَيْن

bilocular joint مَفْصِلٌ ذُو مَسْكَنَين

biloculation ثُنائِيَّةُ المَسْكَن؛ ازْدِواجِيَّةُ المَسْكَن

bimalleolar متعلق بالكَعْبَين

bimaxillary متعلق بالفَكَّين

binangle ثُنائِيُّ الزَّوايا

binary ثُنائِيّ

binaural 1. ذو أُذُنَين 2. متعلق بالأُذُنَين

binauricular 1. متعلق بصيوانَي الأُذُنَين 2. بَيْنَ الأُذُنَيْن

binauricular axis المِحْوَرُ بَينَ الأُذُنَين

bind 1. يَحْزِم 2. يَرْبِط؛ يَرْتَبِط

binocular field ساحَةُ إِبْصارِ العَينَين

binotic (binaural) 1. متعلق بالأُذُنَين 2. ذو أُذُنَين

biorbital متعلق بالحَجاجَين

biorbital angle الزاوِيَةُ بَيْنَ الحَجاجَين

biotomy تَشْرِيحُ الأَحْياء

biparietal بَينَ الجِدارِيَّيْن (قُطْر)

biparietal diameter القُطْرُ بَينَ الجِدارِيَّين

biparietal suture (sutura sagittalis) الدَّرْزُ بَينَ الجِدارِيَّين (الدَّرْزُ السَّهْمِيّ)

bipartid uterus رَحِمٌ ذو مَسْكَنَين

bipartite ذو قِسْمَين؛ ذو مَسْكَنَيْن

biped ذو قَدَمَين

bipedal 1. متعلق بالقَدَمَين 2. ذو قَدَمَين

bipennate muscle العَضَلَةُ ذاتُ الوَتَرين

biperforate ثُنائِيُّ الثُّقْب؛ ذو ثُقْبَيْن

bipolar 1. ذو قُطْبَيْن؛ ثُنائِيُّ القُطْب 2. متعلق بالقُطْبَيْن؛ قُطْبَيْنِي

biramous ذو فَرْعَيْن؛ ثُنائِيُّ الفُرُوْع

birds nests (endocardial pockets) أَعْشاشٌ قَلْبِيَّة (جُيَيْباتٌ شَغافِيَّة)

birth وِلادَة

birth canal قَناةُ الوِلادَة

birth membranes أَغْشِيَةُ الوِلادَة (السَّلَى والمَشيماء)

bisacromial بَينَ الأَخْرَمَين (قُطْر)

bisacromial diameter القُطْرُ بَينَ الأَخْرَمَين

bisaxillary معلق بالإِبْطَين

bisection تَنْصِيف؛ شَطْر

biseptate مُنَصَّفٌ بِحاجِز

bishop's cap (pars superior duodeni) الجُزْءُ العُلْوِيُّ للاِثْناعَشَرِيّ

bisiliac بَينَ الحَرْقَفَتَين (قُطْر)

bisiliac diameter القُطْرُ بَينَ الحَرْقَفَتَين

bispinous diameter القُطْرُ بَينَ الشَّوكَتَين

bistephanic بَينَ التُّوَيْجاوَيْن (في القياسات التشريحية)

bistratal ثُنائِيُّ الطَّبَقات

bisulcate ذو تَلَمَيْن؛ ثُنائِيُّ الأَتْلام

bite 1. عَضَّة 2. إِطْباق

bite plane 1. مُسْتَوَى العَضَّةِ 2. مُسْتَوَى الإِطْباق

bite rim (occlusion rim) حافَةُ العَضَّة (حافَةُ الإِطْباق)

bitemporal diameter القُطْرُ بَينَ الصُّدْغَين

bitrochanteric diameter القُطْرُ بَينَ المَدْوَرَين

bituberal (bi-ischial) بَينَ الإِسْكَين

bituberal diameter القُطْرُ بَينَ الحَدَبَتَين

bitubercular spinal process النَّاتِئُ الشَّوكِيُّ الثُّنائِيُّ الحُدَيبات

bivalve ثُنائِيُّ المِصْراع

biventer ذاتُ البَطْنَين (عَضَلَة)

biventer cervicis (musculus spinalis capitis) ذاتُ البَطْنَينِ الرَّقَبِيَّة (العضلَةُ الشَّوكِيَّةُ الرَّأْسِيَّة)

biventer mandibulae (musculus digastricus) ذاتُ البَطْنَينِ الفَكِّيَّة (العَضَلَةُ ذات البَطْنَين)

biventral 1. ذاتُ البَطْنَين 2. ذو بَطْنَين

biventral lobule الفُصَيصُ ذُو البَطْنَين

biventricular 1. متعلق بالبُطَينَين 2. ذو بُطَيْنَيْن؛ ثُنائيُّ البُطَين

bizygomatic 1. متعلق بالوَجْنَتَين 2. بَينَ الوَجْنَتَين

bizygomatic breadth العَرْضُ بَينَ الوَجْنَتَين

black substance المادَّةُ السَّوداء

blade نَصْل؛ لَوْح

blade bone (scapula) عَظْمُ اللَّوح (عَظْمُ الكَتِف)

blade of ilium (ala ossis ilii) اللَّوحُ الحَرْقَفِيّ (جَناحُ عَظْمِ الحَرْقَفَة)

Blandin's (ganglion submandibulare) عُقْدَةُ بلاندن (العُقْدَةُ تَحْتَ الفَكِّ السُّفْليّ)

Blandin's glands (glandulae linguales anteriores) غُدَدُ بلاندن (الغُدَدُ اللِّسانيَّةُ الأماميَّة)

Blaschko's lines خُطوطُ بلاشكو

Blasius' duct (ductus parotideus) قَناةُ بلازيوس (القَناةُ النَّكَفِيَّة)

blastemal skull (membranous skull) الجُمْجُمَةُ المَأْرِمِيَّة (الجُمْجُمَةُ الغِشائيَّة) [جنين]

blastocyst الكيسة الأُرَيْمِيّة

blastocyst الكيسة الأُرَيْمية

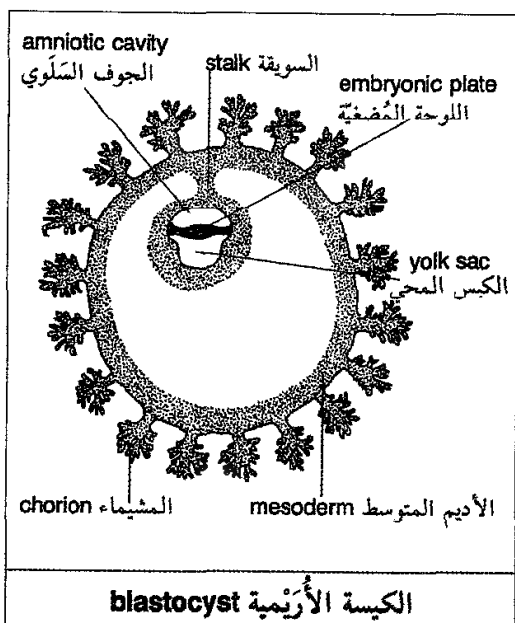

blastodermic layer طَبَقَةُ أَدِيمِ الأُرَيْمَة

bleb (bulla) فُقَّاعَة

bleeder's joint مَفْصِلٌ نَزْفِيّ

blephar- 1. سابقة بمعنى الجفن 2. سابقة بمعنى السَّوْط

blepharal جَفْنِيّ

blepharon (palpebra) الجَفْن

Blessig's lacuna (Blessig's cyst) جَوْبَةُ بليسيغ (كيسَةُ بليسيغ)

Blessig's spaces أَحْيازُ بليسيغ (في محيط الشبكية)

blind أَعْمى

blind gut (cecum) الأَعْوَر

blind intestine (cecum) المِعَى المُقْفَل (الأَعْوَر)

blind spot البُقْعَةُ العَمْياء (في شبكية العين)

blood دَم

blood channels أَقْنِيَةٌ دَمَوِيَّة

blood vessel وِعاءٌ دَمَوِيّ

blood-vascular system الجِهازُ الوِعائيُّ الدَّمَوِيّ

blue navel سُرَّةٌ زَرْقاء (بعدَ الجِراحة)

blue spot البُقْعَةُ الزَّرْقاء (في المنغولية)

Blumenbach's plane مُسْتَوَى بلومينباخ (في قاعدة القحف)

blunt dissection تَشْريحٌ كَليل

BNA (Basle Nomina Anatomica) مختصر الأَسْماءُ التَّشْريحِيَّةُ البازِلِيَّة

Bochdalek's duct (ductus thyroglossalis) قَناةُ بوكدالك (القَناةُ الدَّرَقِيَّةُ اللِّسانِيَّة)

Bochdalek's ganglion (plexus dentatus superior) عُقْدَةُ بوكدالك (الضَّفيرَةُ المُسَنَّنَةُ العُلْوِيَّة)

Bochdalek's gap (hiatus pleuroperitonealis) ثُغْرة بوكدالك (الفُرْجَةُ الجَنْبِيَّةُ الصِّفاقِيَّة)

Bochdalek's valve صِمامُ بوكدالك (في القناة الدمعية)

Bock's ganglion (carotid ganglion) عُقْدَةُ بوك (العُقْدَةُ السُّباتِيَّة)

Bock's nerve (ramus pharyngeus ganglii pterygopalatini) عَصَبُ بوك (الفَرْعُ البُلْعومِيُّ لِلعُقْدَةِ الجَناحِيَّةِ الحَنَكِيَّة)

body الجِسْم

body build index مَنْسَبُ بِنْيَةِ الجِسْم

body cavities أَجْوافُ البَدَن

body composition تَرْكيبُ الجِسْم

body of cerebellum جِسْمُ المُخَيخ

body of fornix جِسْمُ القَبْو

body of Highmore (mediastinum testis TA) جِسْمُ هَيْمور (مَنْصِفُ الخُصْيَة)

body of Retzius جِسْمُ رِتْزيوس

body stalk سُوَيقَةُ الجِسْم (في الجنين)

body surface area بَاحَةُ سَطْحِ الجِسْم

bodies of Arantius (aortic valve nodules) أَجْسامُ أَرانْتِيُوس (عُقَيداتُ صِمامِ الأَبْهَر)

Bogros space **حَيِّزُ بوغروس** (في البطن)

Bohn nodules **عُقَيْداتُ بون** (كُيَيسات اشتمالية في حنك الوليد)

Bolton point **نُقْطَةُ بولتون** (نقطة على القحف)

Bolton triangle **مُثَلَّثُ بولتون**

Bolton-nasion plane **مُسْتَوَى الأَنيفَى لبُولتون**

bone **عَظْم** [ج: عِظام]

accessory bone عَظْمٌ إِضافِيّ

accessory cuboid bone عَظْمٌ نَرْدِيٌّ إِضافِيّ

accessory multangular bone (os centrale) العَظْمُ العَديدُ الزَّوايا الإِضافِيّ (العَظْمُ المَرْكَزِيّ)

acetabular bone (acetabulum) الحُقّ

acromial bone (acromion) الأَخْرَم

alar bone (os sphenoidale) العَظْمُ الجَناحِيّ (العَظْمُ الوَتَدِيّ)

Albers-Schonberg marble bones (osteopetrosis) عِظامُ أَلبرز-شونبرغ المرمرية (تَصَخُّرُ العِظام)

Albrecht's bone (basiotic bone) عَظْمُ آلبريخت (العَظْمُ القُوَيْعِدِيّ)

alisphenoid bone (ala major ossis sphenoidalis) العَظْمُ الجَناحِيُّ الوَتَدِيّ (الجَناحُ الكَبيرُ لِلعَظْمِ الوَتَدِيّ)

alveolar bone عَظْمٌ سِنْخِيّ

ankle bone, astragaloid bone (talus) الكَاحِل

back bone العَمودُ الفِقْرِيّ

basal bone العَظْمُ القاعِدِيّ

basihyal bone جِسْمُ العَظْمِ اللامِيّ

basilar bone (basioccipital bone) العَظْمُ القاعِدِيّ (العَظْمُ القَذالِيُّ القاعِدِيّ)

basioccipital bone العَظْمُ القَذالِيُّ القاعِدِيّ

basiotic bone العَظْمُ القُوَيْعِدِيّ

basisphenoid bone العَظْمُ الوَتَدِيُّ القاعِدِيّ

Bertin's bone (concha sphenoidalis TA) عَظْمُ بيرتان (مَحارَةُ الوَتَديّ)

blade bone (scapula) عَظْمُ اللَّوح (عَظْمُ الكَتِف)

bone fibers أَلْيافٌ عَظْمِيَّة [أسنان]

bone growth نُمُوُّ العَظْم

bone marrow نِقْيُ العَظْم

bone resorption ارْتِشافٌ عَظْمِيّ

bone trabeculas تَرابيقُ عَظْمِيَّة

bones of face عِظامُ الوَجْه

bones of fingers عِظامُ الأَصابِع

bones of skull عِظامُ الجُمْجُمَة

bones of toes (ossa digitorum pedis) عِظامُ أَصابِعِ القَدَم

breast bone (sternum) عَظْمُ الصَّدْر (عَظْمُ القَصّ)

bregmatic bone (parietal bone) العَظْمُ الهامِيّ (العَظْمُ الجِدارِيّ)

brittle bones (osteogenesis imperfecta) عِظامٌ هَشَّة (تَكَوُّنٌ لعَظْمِ النّاقِص)

bundle bone عَظْمٌ حُزْمِيّ

calcaneal bone (calcaneous TA) العَقِبِيّ (عَظْمُ العَقِب)

calf bone (fibula TA) عَظْمُ الرَّبْلَة (الشَّظِيَّة)

cancellated bone, cancellous bone (substantia spongiosa ossium) عَظْمٌ إِسْفَنْجِيّ (المادَّةُ الاسْفَنْجِيَّةُ العَظْمِيَّة)

capitate bone (os capitatum TA) العَظْمُ الكَبير

carpal bones (ossa carpi TA) عِظامُ الرُّسْغ

cartilage bone عَظْمٌ غُضْروفِيّ

cavalry bone (rider's bone) عَظْمُ الفُرْسان

central bone (os centrale) العَظْمُ المَرْكَزِيّ (في الرسغ)

chalky bones (osteopetrosis) عِظامٌ طَباشِرِيَّة (تَصَخُّرُ


first distal phalanx
السلامية القاصية للإبهام
fifth distal phalanx السلامية القاصية للخنصر
fifth middle phalanx
السلامية الوسطى للخنصر
first proximal phalanx
السلامية الدانية للإبهام
fifth proximal phalanx
السلامية الدانية للخنصر
first metacarpal
المشط الأول (للإبهام)
fifth metacarpal
المشط الخامس
distal row of carpal bones
الصف القاصي من عظام الرسغ
pisiform bone
العظم الحمصي
carpus الرسغ
proximal row of carpal bones الصف الداني من عظام الرسغ
the carpus and hand الرسغ واليد
bones of hand عظام اليد
first distal phalanx السلامية القاصية للإبهام
first proximal phalanx السلامية الدانية للإبهام
fifth phalanges السلاميتان الخامستان
first metatarsal السَنَع الأول
Fifth metatarsal السَنَع الخامس
distal row of tarsal bones
الصف القاصي من عظام الكاحل
navicular الزورقي
tarsus osseus
الكاحِل العظمي
talus الكاحِليّ
calcaneum العقبيّ
the tarsus and foot الكاحِل والقَدَم
bones of foot عظام القدم

(العِظام)
cheek bone (os zygomaticum TA) عَظْمُ الخَدّ (العَظْمُ الوَجْنِيّ)
coccygeal bone (os coccygis TA) عَظْمُ العُصْعُص
collar bone (clavicula) عَظْمُ الطَّوق (عَظْمُ التَّرْقُوَة)
compact bone (substantia compacta ossium) عَظْمٌ مُكْتَنِز (المادَّةُ العَظْمِيَّةُ المُكْتَنِزَة)
cortical bone عَظْمٌ قِشْرِيّ
costal bone (os costale TA) عَظْمُ الضِّلْع
cotyloid bone (os acetabuli) الحُقّ
cranial bones (bones of cranium) عِظامُ القِحْف
cribriform bone (os ethmoidale TA) العَظْمُ المِصْفَوِيّ (العَظْمُ الغِرْبالِيّ)
cuboid bone (os cuboideum TA) العَظْمُ النَّرْدِيّ
cuckoo bone (os coccygis TA) عَظْمُ الوَقْواق (عَظْمُ العُصْعُص)
cuneiform bone of carpus (os triquetrum TA) العظمُ الإسفينيُّ في الرُّسُغ (العَظْمُ المُثَلَّثِيّ)
dermal bone عَظْمٌ جِلْدِيّ
ear bones (auditory ossicles) عِظَامُ الأُذُن (عُظَيْمَاتُ السَّمْع)
ectethmoid bones عِظَامُ الغِرْبالِيّ الوَحْشِيَّة
ectocuneiform bone (os cuneiform laterale) العَظْمُ الإِسْفينِيُّ الوَحْشِيّ
endochondral bone عَظْمٌ غُضْرُوفِيّ
entocuneiform bone (os cuneiform mediale) العَظْمُ الإِسْفينِيُّ الإِنْسِيّ
epactal bones (ossa suturalia) العِظامُ الدَّرْزِيَّة
ethmoid bone (os ethmoidale TA) العَظْمُ الغِرْبالِيّ
exercise bone عَظْمُ التَّمارين
exoccipital bone عَظْمٌ قَذالِيٌّ خارِجِيّ
external cuneiform bone (os cuneiforme laterale) العَظْمُ الإسفينيُّ الظَّاهِر (العَظْمُ الإسْفينِيُّ الوَحْشِيّ)
facial bones عِظامُ الوَجْه
femoral bone عَظْمُ الفَخِذ
fibular bone عَظْمُ الشَّظِيَّة
first carpal bone (os trapezium TA) العَظْمُ الرُّسْغِيُّ الأَوَّل (العَظْمُ المُرَبَّعِيّ)
first cuneiform bone (os cuneiforme mediale) العظمُ الإسفينيُّ الأَوَّل (العَظْمُ الإسْفينِيُّ الإِنْسِيّ)
first tarsal bone (os cuneiform mediale) العَظْمُ الكاحِلِيُّ الأَوَّل (العَظْمُ الإسْفينِيُّ الإِنْسِيّ)
flank bone (os ilium) عَظْمُ الخاصِرَة (عَظْمُ الحَرْقَفَة)
flat bone (os planum) عَظْمٌ مُسَطَّح
fourth carpal bone (os hamatum TA) العَظْمُ الرُّسْغِيُّ الرَّابع (العَظْمُ الكُلاَّبِيّ)
fourth turbinate bone (concha nasalis suprema) عَظْمُ المَحارَةِ الرَّابِعَة (المَحارَةُ الأَنْفِيَّةُ العُلْيا)
frontal bone (os frontale TA) العَظْمُ الجَبْهِيّ
funny bone العَظْمُ الطَّريف (في الفخذ)
great carpal bone (os capitatum TA) العَظْمُ الرُّسْغِيُّ الكَبير (العَظْمُ الكَبير)
hamate bone (os hamatum TA) العَظْمُ الكُلابِيّ
haunch bone (os coxae TA) عَظْمُ الوَرْك
heel bone (calcaneus) العَقِبِيّ (عَظْمُ العَقِب)
highest turbinate bone (concha nasalis suprema) عَظْمُ المَحارَةِ العُلْيا (المُحارَةُ الأَنْفِيَّةُ العُليا)
hip bone (os coxae TA) عَظْمُ الوَرِك
humeral bone (humerus) عَظْمُ العَضُد
hyoid bone العَظْمُ اللامِيّ
iliac bone (os ilium TA) عَظْمُ الحَرْقَفَة
incarial bone (os interparietale) العَظْمُ بَيْنَ الجِدارِيّ
incisive bone (os incisivum) العَظْمُ القاطِعِيّ
inferior maxillary bone (mandible) الفَكُّ السُّفْلِيّ
inferior spongy bone (concha nasalis inferior) العَظْمُ الإِسْفَنْجِيُّ السُّفْلِيّ (المحارَةُ الأَنْفِيَّةُ السُّفْلِيَّة)
inferior turbinate bone (concha nasalis inferior) عَظْمُ المَحارَةِ السُّفْلِيَّة (المَحارَةُ الأَنْفِيَّةُ السُّفْلِيَّة)
innominate bone (os coxae TA) العَظْمُ اللامُسَمَّى (عَظْمُ الوَرْك)
intermediate bone (os lunatum TA) العَظْمُ المُتَوَسِّط (العَظْمُ الهِلاَلِيّ)

intermediate carpal bone (os lunatum TA) العَظْمُ الرُّسْغِيُّ المُتَوَسِّط (العَظْمُ الهِلاَلِيّ)
intermediate cuneiform bone (os cuneiforme intermedium) العَظْمُ الإِسْفينِيُّ المُتَوَسِّط
internal cuneiform bone (os cuneiform mediale) العَظْمُ الإِسْفينِيُّ الغائِر (العَظْمُ الإِسْفينِيُّ الإِنْسِيّ)
interparietal bone (os interparietale) العَظْمُ بينَ الجِدارِيّ
intrachondrial bone عَظْمٌ غُضْروفِيّ
ischial bone (os ischii TA) عَظْمُ الإِسْك ؛ عَظْمُ الوَرِك
ivory bones (osteopetrosis) تَصَخُّرُ العِظام
jugal bone (os zygomaticum TA) العَظْمُ الوَجْنِيّ
lacrimal bone العَظْمُ الدَّمْعِيّ
lamellated bone عَظْمٌ صُفاحِيّ
larger multangular bone (os trapezium TA) العَظْمُ العَديدُ الزَّوايا الأَكْبَر (العَظْمُ المُرَبَّعِيّ)
lateral cuneiform bone العَظْمُ الإِسْفينِيُّ الوَحْشِيّ
lenticular bone of hand (os pisiforme TA) العَظْمُ العَدَسِيُّ في اليَد (العَظْمُ الحِمِّصِيّ)
lentiform bone العَظْمُ العَدَسِيُّ الشَّكْل
lesser trapezium bone (os trapezoideum) العَظْمُ المُرَبَّعِيُّ الأَصْغَر (العَظْمُ المُنْحَرِفِيّ)
lingual bone (hyoid bone) العَظْمُ اللِّسانِيّ (العَظْمُ اللامِيّ)
long bone عَظْمٌ طَويل
lower jaw bone (mandibula) الفَكُّ السُّفْلِيّ
lunate bone (os lunatum TA) العَظْمُ الهِلاَلِيّ
malar bone (os zygomaticum) العَظْمُ الوَجْنِيّ
marble bones (osteopetrosis) تَصَخُّرُ العِظام
mastoid bone العَظْمُ الخُشَّائِيّ
maxillary bone (maxilla) الفَكُّ العُلْوِيّ
maxilloturbinal bone (concha nasalis inferior) عَظْمُ المَحارَةِ الفَكِّيَّة (المَحارَةُ الأَنْفِيَّةُ السُّفْلِيَّة)
medial cuneiform bone العَظْمُ الإِسْفينِيُّ الإِنْسِيّ
membrane bone عَظْمٌ غِشائِيّ
mesocuneiform bone (os cuneiform intermedium) العَظْمُ الإِسْفينِيُّ المُتَوَسِّط
metacarpal bones عِظامُ السِّنْع
metatarsal bones عِظامُ المِشْط
middle cuneiform bone (os cuneiform intermedium) العَظْمُ الإِسْفينِيُّ المُتَوَسِّط
middle turbinate bone (concha nasalis media) عَظْمُ المَحارَةِ المُتَوَسِّطَة (المَحارَةُ الأَنْفِيَّةُ المُتَوَسِّطَة)
nasal bone (os nasale TA) العَظْمُ الأَنْفِيّ
navicular bone of foot (os naviculare) العَظْمُ الزَّورَقِيّ
navicular bone of hand (os scaphoideum) العَظْمُ القارِبِيّ
nonlamellated bone (woven bone) عَظْمٌ لاصُفائِحِيّ
occipital bone (os occipitale) العَظْمُ القَذالِيّ
odontoid bone (dens axis) عَظْمٌ سِنِّيّ (القَابِيّ) (الناتئ السني للفقرة الرقبية الثانية)
orbital bone (os zygomaticum) العَظْمُ الحَجاجِيّ (العَظْمُ الوَجْنِيّ)
orbitosphenoidal bone (ala minor ossis sphenoidalis) العَظْمُ الحَجاجِيُّ الوَتَدِيّ (الجَناحُ الصَّغيرُ لِلعَظْمِ الوَتَدِيّ)
palate bone, palatine bone (os palatinum TA) عَظْمُ الحَنَك
parietal bone (os parietale TA) العَظْمُ الجِدارِيّ
pelvic bone (os coxae TA) عَظْمُ الحَوض (عَظْمُ الوَرِك)
perichondral bone عَظْمٌ مُحيطٌ بالغُضْروف
periosteal bone عَظْمٌ سِمْحاقِيّ
petrosal bone, petrous bone (pars petrosa ossis temporalis) العَظْمُ الصَّخْرِيّ (الجُزْءُ الصَّخْرِيُّ لِلعَظْمِ الصُّدْغِيّ)
phalangeal bones of foot (ossa digitorum pedis) عِظامُ سُلاَمَيَاتِ القَدَم
phalangeal bones of hand (ossa digitorum manus) عِظامُ سُلاَمَيَاتِ اليَد
pisiform bone (os pisiforme TA) العَظْمُ الحِمِّصِيّ

pneumatic bone (os pneumaticum TA) عَظْمٌ هَوائِيّ
postsphenoidal bone مُؤَخَّرُ العَظْمِ الوَتَدِيّ
postulnar bone (os pisiforme) العَظْمُ خَلْفَ الزَّنْدِ (العَظْمُ الحِمَّصِيّ)
prefrontal bone (pars nasalis ossis frontalis) العَظْمُ أمامَ الجَبْهِيّ (الجُزْءُ الأَنْفِيُّ لِلعَظْمِ الجَبْهِيّ)
prefrontal bone of von Bardeleben (processus frontalis maxillae) العَظْمُ أمامَ الجَبْهِيّ لفون بارديليبن (النَّاتِئُ الجَبْهِيُّ لِلفَكِّ العُلْوِيّ)
preinterparietal bone مُقَدَّمُ العَظْمِ بَيْنَ الجِدارِيّ
premaxillary bone (premaxilla) عَظْمُ مُقَدَّمِ الفَكِّ العُلْوِيّ
presphenoidal bone مُقَدَّمُ العَظْمِ الوَتَدِيّ
primitive bone عَظْمٌ بِدائِيّ
proper epactal bone (os interparietale) العَظْمُ بَيْنَ الجِدارِيّ
pterygoid bone (processus pterygoideus ossis sphenoidalis) العَظْمُ الجَناحِيّ (النَّاتِئُ الجَناحِيُّ لِلعَظْمِ الوَتَدِيّ)
pubic bone (os pubis TA) عَظْمُ العانَة
pyramidal bone (os triquetrum TA) العَظْمُ الهَرَمِيّ (العَظْمُ المُثَلَّثِيّ)
radial bone (radius) عَظْمُ الكُعْبُرَة
radial carpal bone (os scaphoideum TA) العَظْمُ الرُّسْغِيُّ الكُعْبُرِيّ (العَظْمُ القارِبِيّ)
replacement bone (cartilage bone) عَظْمٌ اسْتِعاضِيّ (عَظْمٌ غُضْروفِيّ)
resurrection bone (os sacrum TA) عَظْمُ النُّشور (عَظْمُ العَجُز)
rider's bone عَظْمُ الفُرْسان
Riolan's bones عِظامُ ريُولاَن (عظام صغيرة في الدرز القذالي الصخري)
rudimentary bone عَظْمٌ رَديم
sacral bone (os sacrum TA) عَظْمُ العَجُز
scaphoid bone of foot (os naviculare TA) العَظْمُ الزَّوْرَقِيّ
scaphoid bone of hand (os scaphoideum TA) العَظْمُ القارِبِيّ
scapular bone (scapula) عَظْمُ الكَتِف
second cuneiform bone (os cuneiform intermedium) العَظْمُ الإِسْفينِيُّ الثّانِي (العَظْمُ الإِسْفينِيُّ المُتَوَسِّط)
second tarsal bone (os cuneiform intermedium) العَظْمُ الكاحِلِيُّ الثّانِي (العَظْمُ الإِسْفينِيُّ المُتَوَسِّط)
semilunar bone (os lunatum TA) العَظْمُ الهِلاَلِيّ
sesamoid bones (ossa sesamoidea TA) العِظامُ السِّمْسِمانِيَّة
sesamoid bones of foot (ossa sesamoidea pedis) عِظامُ القَدَمِ السِّمْسِمانِيَّة
sesamoid bones of hand (os sesamoidea manus) عِظامُ اليَدِ السِّمْسِمانِيَّة
shin bone (tibia) الظُّنْبوب
short bone عَظْمٌ قَصير
smaller multangular bone (os trapezoideum) العَظْمُ العَديدُ الزَّوايا الأَصْغَر (العَظْمُ المُنْحَرِفِيّ)
solid bone (substantia compacta ossium) عَظْمٌ صُلْب (المادَّةُ العَظْمِيَّةُ المُكْتَنِزَة)
sphenoid bone (os sphenoidale TA) العَظْمُ الوَتَدِيّ
sphenoturbinal bone (concha sphenoidalis) عَظْمُ المَحارَةِ الوَتَدِيَّة (مَحارَةُ الوَتَدِيّ)
spoke bone (radius) عَظْمُ الكُعْبُرَة
spongy bone (substantia spongiosa ossium) عَظْمٌ إِسْفَنْجِيّ (المادَّةُ العَظْمِيَّةُ الإِسْفَنْجِيَّة)
squamo-occipital bone العَظْمُ الصَّدَفِيُّ القَذالِيّ
squamous bone (pars squamosa ossis temporalis) العَظْمُ الصَّدَفِيّ (الجُزْءُ الصَّدَفِيُّ لِلعَظْمِ الصُّدْغِيّ)
stirrup bone (stapes) العَظْمُ الرِّكابِيّ (الرِّكاب)
substitution bone (cartilage bone) عَظْمٌ اسْتِبْدالِيّ (عَظْمٌ غُضْروفِيّ)
superior spongy bone (concha nasalis superior) العَظْمُ الإِسْفَنْجِيُّ العُلْوِيّ (المَحارَةُ الأَنْفِيَّةُ العُلْوِيَّة)
superior turbinate bone (concha nasalis superior)

ulnar carpal bone (os triquetrum) العَظْمُ الرُّسْغِيُّ الزَّنْدِي (العَظْمُ المُثَلَّثِيّ)
unciform bone, uncinate bone (os hamatum) العَظْمُ الكُلابِيّ
upper jaw bone (maxilla) الفَكُّ العُلْوِيّ
vesalian bone (os vesalianum pedis) عَظْمُ فِيزالْيُوس فِي القَدَم
vomer bone (vomer TA) المِيْكَعَة
Whettle bones (vertebrae thoracicae) عِظامُ هويتل (الفِقراتُ الصَّدْرِيّة)
whirl bone (1. patella 2. caput ossis femoris) عَظْمُ التَّدْوير (1. الرَّضَفَةُ 2. رَأْسُ عَظْمِ الفَخِذ)
wormian bones (ossa suturalia) عِظامٌ ورميانية (عِظامٌ دَرْزِيّة)
woven bone عَظْمٌ مَحْبُوْكٌ
xiphoid bone (sternum) العَظْمُ الخِنْجَرِيّ (عَظْمُ القَصّ)
zygomatic bone (os zygomaticum) العَظْمُ الوَجْنِيّ

Bonnet's capsule (vagina bulbi) **مِحْفَظَةُ بونيه** (غِمْدُ المُقْلَة)

Bonwill triangle **مُثَلَّثُ بونول**

bony **عَظْمِيّ**

bony anterior nasal aperture (apertura piriformis) الفُتْحَةُ العَظْمِيَّةُ الأَمامِيَّةُ للأَنْف (الفُتْحَةُ الكُمَّثْرِيَّةُ الشَّكْل)
bony canals of ear الأَنفاقُ العَظْمِيَّةُ للأُذُن
bony cavity of nose الجَوفُ العَظْمِيُّ للأَنْف
bony choanae المَنْعَرانِ العَظْمِيّان
bony face (facies ossea cranii) الوَجْهُ العَظْمِيّ ؛ الهَيكَلُ العَظْمِيُّ للوَجْه
bony forehead الجَبْهَةُ العَظْمِيّة
bony hard palate الحَنَكُ العَظْمِيُّ الصُّلْب
bony labyrinth التِّيهُ العَظْمِيّ
bony palate (palatum osseum TA) الحَنَكُ العَظْمِيّ
bony septum of nose الحَاجِزُ العَظْمِيُّ للأَنْف
bony substance of tooth مادَّةُ السِّنِّ العَظْمِيّة
bony suture دَرْزٌ عَظْمِيّ

عَظْمُ المَحارَةِ العُلْيا (المَحارَةُ الأَنْفِيَّةُ العُلْوِيَّة)
supernumerary bone عَظْمٌ زِيادِيّ
suprainterparietal bone العَظْمُ فَوقَ مُلْتَقَى الجِدارِيَّيْن
supraoccipital bone العَظْمُ فَوقَ القَذالِيّ
suprapharyngeal bone (os sphenoidale TA) العَظْمُ فَوقَ البُلْعوم (العَظْمُ الوَتَدِيّ)
suprasternal bones (ossa suprasternalia) العِظامُ فَوقَ القَصّ
supreme turbinate bone (concha nasalis suprema) عَظْمُ المحارَةِ العُلْيا (المَحارَةُ الأَنْفِيَّةُ العُلْيا)
sutural bones (ossa suturalia) عِظامٌ دَرْزِيَّة
tarsal bones (ossa tarsi TA) عِظامُ الكاحِل
temporal bone (os temporale TA) العَظْمُ الصُّدْغِيّ
thigh bone (femur) عَظْمُ الفَخِذ
third cuneiform bone (os cuneiform laterale) العَظْمُ الإِسْفينِيُّ الثَّالِث (العَظْمُ الإِسْفينِيُّ الوَحْشِيّ)
third tarsal bone (os cuneiform laterale) العَظْمُ الكاحِلِيُّ الثَّالِث (العَظْمُ الإِسْفينِيُّ الوَحْشِيّ)
tongue bone (os hyoideum) العَظْمُ اللِّسانِيّ (العَظْمُ اللاَّمِيّ)
trapezium bone (os trapezium) العَظْمُ المُرَبَّعِيّ
trapezium bone of Lyser (os trapezoideum) العَظْمُ المُرَبَّعِيُّ للايزَر (العَظْمُ المُنْحَرِفِيّ)
trapezoid bone (os trapezoideum) العَظْمُ المُنْحَرِفِيّ
trapezoid bone of Henle (processus pterygoideus ossis sphenoidalis) العَظْمُ المُنْحَرِفِيُّ لِهِنلي (النّاتِئُ الجَناحِيُّ لِلعَظْمِ الوَتَدِيّ)
trapezoid bone of Lyser (os trapezium) العَظْمُ المُنْحَرِفِيُّ بحسب لايزَر (العَظْمُ المُرَبَّعِيّ)
triangular bone, triquetral bone (os triquetrum) العَظْمُ المُثَلَّثِيّ
triangular bone of tarsus (os triquetrum tarsi) العَظْمُ المُثَلَّثِيُّ الكاحِلِيّ
tympanic bone (pars tympanica ossis temporalis) العَظْمُ الطَّبْلِيّ (الجُزْءُ الطَّبْلِيُّ لِلعَظْمِ الصُّدْغِيّ)
ulnar bone (ulna TA) عَظْمُ الزَّنْد

border **حافَة**
border moulding تَشْكيلُ الحَوافِي [أسنان]
border of acetabulum (labrum acetabulare) حافَةُ الحُقّ (شَفا الحُقّ)
border of oval fossa (limbus fossae ovalis) حافَةُ الحُفْرَةِ البَيْضَوِيَّة (حُوفُ الحُفْرَةِ البَيْضَوِيَّة)
border zone مِنْطَقَةٌ حافَوِيَّة
bosselated **ذو بَرْزات**
bosselation **1. بَرْزَة 2. تَحَجُّر**
botryoid **عُنْقودِيّ**
botuliform **سُجُقِّيّ الشَّكْل**
bouton **حَبَّة**
Bouchard's nodes **عُقَدُ بوشار** (في مفاصل الأصابع المتنكسة)
Bourgery's ligament (ligamentum popliteum obliquum) **رِباطُ بورجيري** (الرِّباطُ المَأْبِضِيُّ المائِل)
bowel **أَمْعاء**
Bowman's lamina (lamina limitans anterior corneae) **صَفيحَةُ بومان** (الصَفيحَةُ المُحَدِّدَةُ الأمامِيَّة للقَرْنِيَّة)
Bowman's layer (lamina limitans anterior corneae) **طَبَقَةُ بومان** (الصَّفيحَةُ المُحَدِّدَةُ الأمامِيَّةُ لِلْقَرْنِيَّة)
Bowman's membrane (lamina limitans anterior corneae) **غِشاءُ بومان** (الصَّفيْحَةُ المُحَدِّدَة الأمامِيَّة للقَرْنِيَّة)
Bowman's muscle (musculus ciliaris) **عَضَلَةُ بومان** (العَضَلَةُ الهَدَبِيَّة)
box **عُلْبَة**
Boyer's bursa (1. bursa infrahyoidea 2. bursa retrohyoidea) **جِرابُ بوير** (1. الجِرابُ تَحْتَ اللّامِيّ 2. الجِرابُ خلفَ اللّامِيّ)
brachi- سابِقة بمعنى **العَضُد؛ الذِّراع**
brachia [sing. brachium] **عَضُدان** [ف: عَضُد]
brachial **عَضُدِيّ**
brachial artery الشِّرْيانُ العَضُدِيّ
brachial fascia اللِّفافَةُ العَضُدِيَّة
brachial muscle العَضَلَةُ العَضُدِيَّة
brachial plexus nerve عَصَبُ الضَّفيرَةِ العَضُدِيَّة
brachial region anterior النّاحِيَةُ العَضُدِيَّةُ الأمامِيَّة
brachial triangle (axillary triangle) المُثَلَّثُ العَضُدِيّ (المُثَلَّثُ الإبْطِيّ)
brachial tubercle of humerus الحُدَيْبَةُ العَضُدِيَّةُ لِعَظْمِ العَضُد
brachial veins الأَوْرِدَةُ العَضُدِيَّة
brachiform **ذِراعِيُّ الشَّكْل**
brachiocarpal articulation **المَفْصِلُ العَضُدِيُّ الرُّسْغِيّ**
brachiocephalic **عَضُدِيٌّ رَأْسِيّ**
brachiocephalic artery الشِّرْيانُ العَضُدِيُّ الرَّأْسِيّ
brachiocephalic trunk الجِذْعُ العَضُدِيُّ الرَّأْسِيّ
brachiocephalic veins الأَوْرِدَةُ العَضُدِيَّةُ الرَّأْسِيَّة
brachiocrural **عَضُدِيٌّ ساقِيّ**
brachiocubital **1. عَضُدِيٌّ ساعِدِيّ 2. عَضُدِيٌّ مِرْفَقِيّ**
brachiocubital ligament (ligamentum collaterale ulnare) **الرِّباطُ العَضُدِيُّ المِرْفَقِيّ** (الرِّباطُ الجانِبِيُّ الزَّنْدِيّ)
brachiofaciolingual **عَضُدِيٌّ وَجْهِيٌّ لِسانِيّ**
branchium [pl. branchia] **خَيْشوم** [ج: خَياشيم]
brachioradial **عَضُدِيٌّ كُعْبُرِيّ**
brachioradial articulation المَفْصِلُ العَضُدِيُّ الكُعْبُرِيّ
brachioradial ligament (ligamentum collaterale radiale) الرِّباطُ العَضُدِيُّ الكُعْبُرِيّ (الرِّباطُ الجانِبِيُّ الكُعْبُرِيّ)
brachioradial muscle العَضَلَةُ العَضُدِيَّةُ الكُعْبُرِيَّة
brachioulnar articulation **المَفْصِلُ العَضُدِيُّ الزَّنْدِيّ**
brachium TA [pl. brachia] **1. العَضُد** [ج: أَعْضُد] **2. ذِراع**
brachium colliculi inferioris TA الذِّراعُ السُّفْلِيَّةُ للأُكَيمَة
brachium colliculi superioris TA الذِّراعُ العُلْوِيَّةُ للأُكَيمَة
brachium conjunctivum (cerebelli) الذِّراعُ المُلْتَحِمِيَّةُ للمُخَيخ (السُّوَيقَةُ العُلْوِيَّةُ للمُخَيخ)
brachium opticum الذِّراعُ البَصَرِيَّة
brachium pontis (pedunculus cerebellaris medius) الذِّراعُ الجِسْرِيَّة (السُّوَيقَةُ الوُسْطَى للمُخَيخ)
brachymorphic **قَصِيْرٌ وعَرِيْضُ القامَة**

brachytypical (brachymorphic) قَصِيْرٌ وعَرِيْضُ القَامَة

brain دِماغ

brain center مَرْكَزٌ دِماغِيّ

brain mantle (Cortex cerebri) قِشْرَةُ الدِّماغ (قِشْرَةِ المُخّ)

brain sand (acervulus) رَمْلُ الدِّماغ

brain stem جِذْعُ الدِّماغ

pre-central gyrus التلفيف قبل المركزي
central sulcus التلم المركزي
post-central gyrus التلفيف خلف المركزي
parietal lobe الفص الجداري
frontal lobe الفص الجبهي
parieto-occipital sulcus التلم الجداري القذالي
occipital lobe الفص القذالي
frontal pole القطب الجبهي
occipital pole القطب القذالي
temporal pole القطب الصدغي
cerebellum المخيخ
lateral sulcus التلم الجانبي
temporal lobe الفص الصدغي
pre-occipital notch الثلمة قبل القذالية

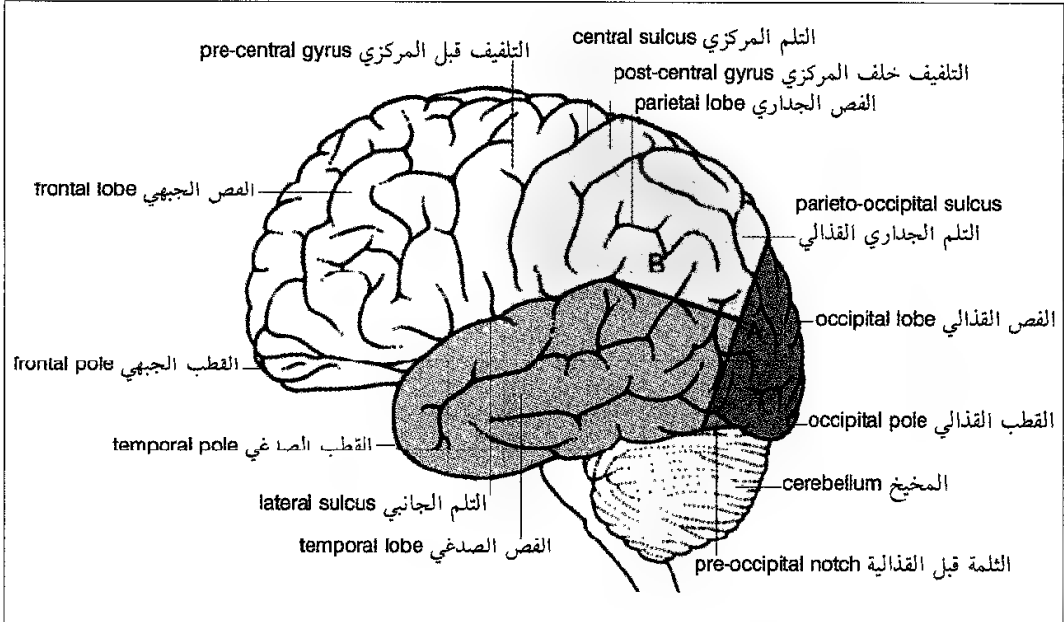

the brain: lateral view منظر جانبي للدماغ



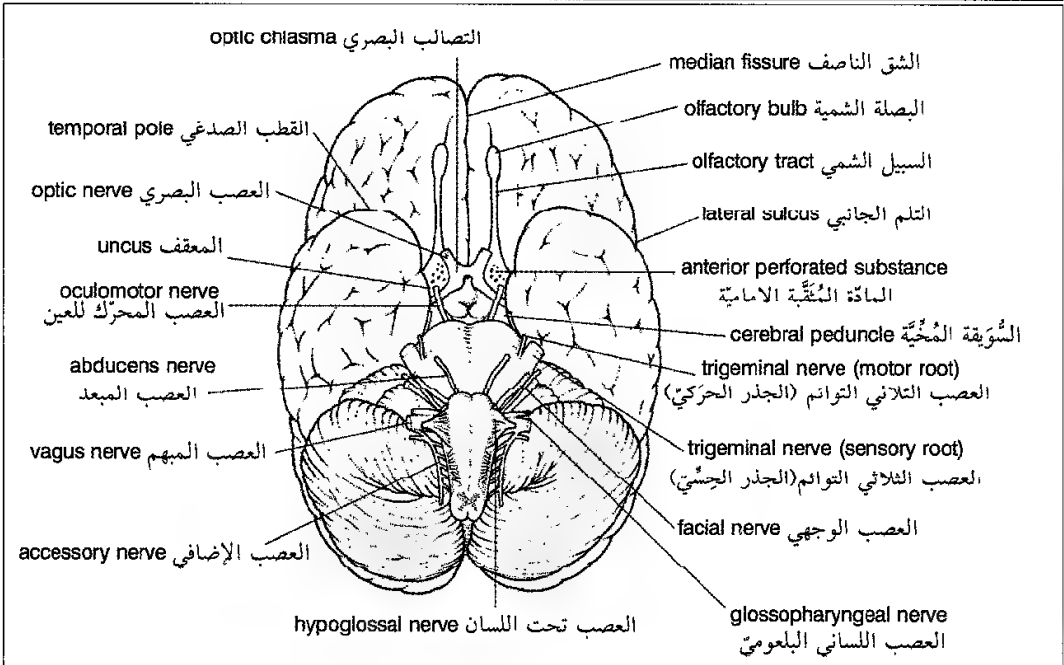

the brain: inferior view منظر سفلي للدماغ



development of brain تخلّق الدماغ (المقدّم والموسّط والمؤخّر)

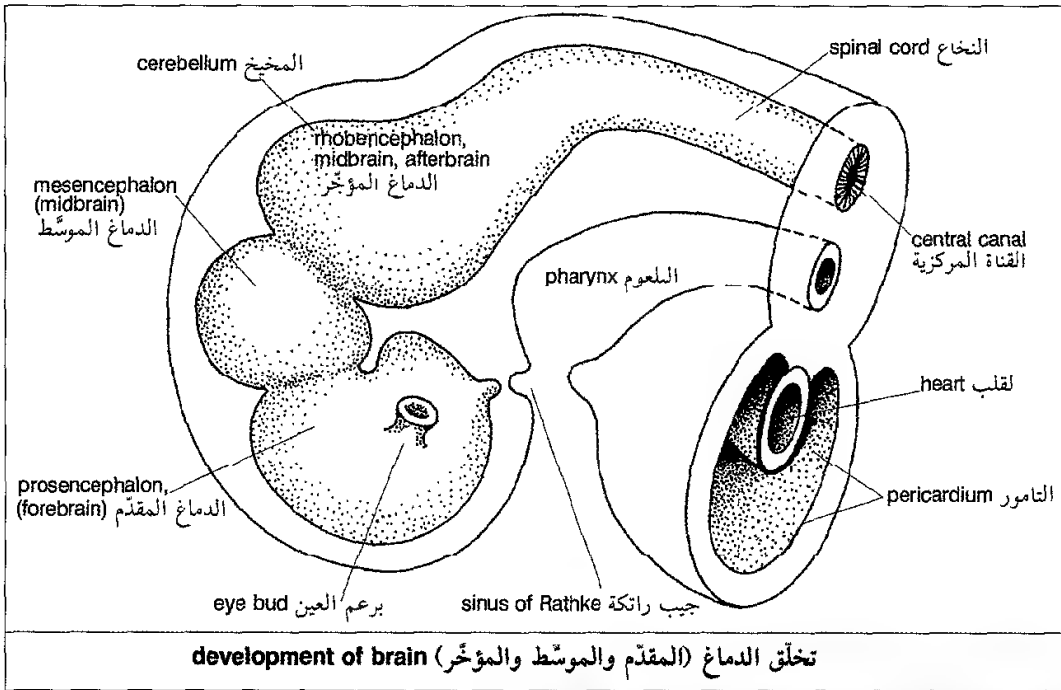

braincase القِحْف

brainstem جِذْع الدِّماغ

brainstem activating system الجُمْلَةُ المُنَشِّطَةُ لِجِذْعِ الدِّماغ

branch فَرْع [ج: فُروع]

branched مُتَفَرِّع

branched rib ضِلْعٌ مُتَفَرِّعَة

branchia [sing. branchium] **خَياشيم** [ف: خَيْشُوم]

branchial arch قَوسٌ خَيْشُومِيَّة

branchial cartilage غُضْروفٌ خَيْشُوْمِيّ

branchial fissure (branchial cleft) شَقٌّ خَيْشُوْمِيّ (فَلْحٌ خَيْشُوْمِيّ)

branchial groove تَلَمٌ خَيْشُوْمِيّ

branchial pouch (pharyngeal pouch) الجيبَةُ الخَيشُومِيَّة (الجَيبَةُ البُلْعُومِيَّة)

brandy nose (rosacea) **الأَنْفُ النَّبِيْذِيُّ اللَّوْن** (العُدُّ الوَرْدِي)

breast ثدي

breast bone (sternum) **عَظْمُ الصَّدْر** (عَظْمُ القَصّ)

breathing تَنَفُّسِيّ

breathing tube أُنْبوبٌ تَنَفُّسِيّ



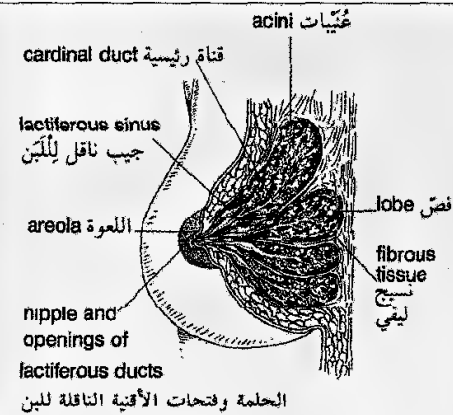

the breast الثدي

bregma TA هامَة (نقطة التقاء العظمين الجداريين بالعظمين الجبهيين)

bregmatic هامِيّ

bregmatic bone (parietal bone) العَظْمُ الهامِيّ (العَظْمُ الجداريّ)

bregmatic fontanelle اليافوخُ الهامِيّ

bregmatolambdoid arc القوسُ الهامِيَّةُ اللّامِيَّة

bregmatomastoid suture الدَّرْزُ الهامِيُّ الخُشّائيّ

Breschert's veins (venae diploicae) أوردَةُ بريشيرت (أوردَةُ خِلالِ اللَّوحَتَين)

Breschet's canals (canales diploici TA) أنْفاقُ بريشت (أنْفاقُ خِلالِ اللَّوحَتَين)

Breschet's hiatus (helicotrema) فُرْجَةُ بريشت (ثُقْبُ القَوقَعَة)

breviflexor مُثْنِيَةٌ قَصيرَة (عَضَلَة)

brevilineal (brachymorphic) قَصِيرٌ وعَرِيضُ القامَةِ

bridge جِسْر

bridge of the nose جِسْرُ الأَنْف

bridle (frenum) لِجام

brim of pelvis حافَةُ الحَوضِ العُلْيا

broad عَريض

broad ligament رِباطٌ عَريض

broad ligament of liver (ligamentum falciforme hepatis) الرِّباطُ العَريضُ للكَبِد (الرِّباطُ المِنْجَلِيُّ الكَبِدِيّ)

broad ligament of lung (ligamentum pulmonale) الرِّباطُ العَريضُ للرِّئَة (الرِّباطُ الرِّئَوِيّ)

broad ligament of uterus (ligamentum latum uteri) الرِّباطُ العَريضُ الرَّحِمِيّ

broad part of anterior annular ligament of leg (retinaculum musculorum extensorum pedis superioris) الجُزْءُ العَريضُ للرِّباطِ الحَلَقِيِّ الأمامِيّ للساق (القَيدُ العُلْوِيُّ لِلعَضَلَةِ باسِطَةِ القَدَم)

Broadbent's registration point نُقْطَةُ تَسْجيلِ برودبنت (نقطة في القحف)

Broadbent-Bolton plane مُسْتَوَى برودبنت - بولتون

Broca's angle (ophryospinal angle) زاوِيَةُ بروكا (الزّاوِيَةُ المَحْجِبِيَّةُ الشوكية)

Broca's area باحَةُ بروكا

Broca's center مَرْكَزُ بروكا (في المخ)

Broca's convolution تَلْفيفُ بروكا (في المخ)

Broca's fissure شَقُّ بروكا (تَلَمُ بروكا)

Broca's gyrus (Broca's convolution) تَلْفيفُ بروكا

Broca's motor speech area باحَةُ بروكا الكَلامِيَّةُ الحَرَكِيَّة

Broca's parolfactory area (area subcallosa) الباحَةُ المُجاوِرةُ للباحَةِ الشَّمِّيَّةِ بِحَسَبِ بروكا (الباحَةُ تَحْتَ الثَّفَنِيَّة)

Broca's plane (visual plane) مُسْتَوَى بروكا (مُسْتَوَى الإبْصار)

Broca's point (auricular point) نُقْطَةُ بروكا (النُّقْطَةُ الأُذُنِيَّة)

Broca's pouch جَيبَةُ بروكا (في الشفر الكبير)

Broca's region ناحِيَةُ بروكا

Brodie's bursa (bursa subtendinea musculi gastrocnemii lateralis) جِرابُ برودي (الجِرابُ تَحْتَ الوَتَرِ الوَحْشِيّ لعَضَلَةِ السّاق)

Brodmann's areas باحاتُ برُودْمان (في قِشْرَةِ المُخّ)

Broesike's fossa (parajejunal fossa) حُفْرَةُ بروزيك (الحُفْرَةُ المُجاوِرَةُ للصّائِم)

bronchi [pl. bronchus TA] قَصَبات [ف: قَصَبَة]؛ شُعَب هَوائِيَّة

bronchia [sing. bronchium] قُصَيبات؛ شُعَبٌ هَوائِيَّة

bronchial قَصَبِيّ؛ شُعَبِيّ

bronchial arteries شَرايينُ القَصَبات

bronchial bud بُرْعُمٌ قَصَبِيّ

bronchial glands الغُدَدُ القَصَبِيَّة

bronchial narrowing of esophagus ضِيقَةُ المَرِيءِ القَصَبِيَّة

bronchial tree الشَّجَرَةُ القَصَبِيَّة

bronchial veins الأوردَةُ القَصَبِيَّة

bronchiole قُصَيبة

bronchiolo- سابقة بمعنى القُصَيْبَة



bronchioles and alveoli القُصَيبات والأسناخ

bronchiolus TA [pl. bronchioli] قُصَيبة؛ شُعَيْبَة [ج: قُصَيبات؛ شُعَيْبات]

bronchium قَصَبَةٌ صَغيرَة

bronchoalveolar قَصَبيٌّ سِنْخِيّ

bronchocavernous قَصَبيٌّ كَهْفِيّ

bronchoesophageal قَصَبيٌّ مَرِيئِيّ

bronchoesophageal muscle العَضَلَةُ القَصَبِيَّةُ المَرِيئِيَّة

bronchomediastinal trunk الجِذْعُ القَصَبِيُّ المَنْصِفِيّ

bronchopancreatic قَصَبيٌّ بَنْكِرْياسِيّ

bronchopleural قَصَبيٌّ جَنْبِيّ

bronchopulmonary قَصَبيٌّ رِئَوِيّ

bronchopulmonary lymph nodes العُقَدُ اللِّمْفِيَّةُ القَصَبِيَّةُ الرِّئَوِيَّة

bronchopulmonary segment قِطْعَةٌ قَصَبِيَّةٌ رِئَوِيَّة

bronchotracheal قَصَبيٌّ رُغامِيّ

bronchovesicular قَصَبيٌّ حُوَيصِلِيّ

bronchus TA [pl. bronchi] القَصَبة؛ الشُّعْبَةُ الهَوائِيَّة

accessory bronchus القَصَبةُ الإضافِيَّة

anterior basal segmental bronchus قَصَبَةُ القِطْعَةِ الأَمامِيَّةِ القاعِدِيَّة

anterior segmental bronchus قَصَبَةُ القِطْعَةِ الأَمامِيَّة

apical bronchus القَصَبَةُ القِمِّيَّة

apical segmental bronchus قَصَبَةُ القِطْعَةِ القِمِّيَّة

apicoposterior segmental bronchus قَصَبَةُ القِطْعَةِ القِمِّيَّةِ الخَلْفِيَّة

bronchus lobares TA القَصَبةُ الفَصِّيَّة

bronchus cardiacus القَصَبةُ القَلْبِيَّة

bronchus lingularis inferior TA القَصَبَةُ اللُّسَينِيَّةُ السُّفْلِيَّة

bronchus lingularis superior TA القَصَبَةُ اللُّسَينِيَّةُ العُلْوِيَّة

bronchus principalis TA القَصَبَةُ الرَّئيسِيَّة

bronchus segmentalis anterior TA قَصَبَةُ القِطْعَةِ الأَمامِيَّة

bronchus segmentalis apicalis TA قَصَبَةُ القِطْعَةِ القِمِّيَّة

bronchus segmentalis apicoposterior TA قَصَبَةُ القِطْعَةِ القِمِّيَّةِ الخَلْفِيَّة

bronchus segmentalis basalis anterior TA قَصَبَةُ القِطْعَةِ القاعِدِيَّةِ الأَمامِيَّة

bronchus segmentalis basalis lateralis TA قَصَبَةُ القِطْعَةِ القاعِدِيَّةِ الوَحْشِيَّة

bronchus segmentalis basalis medialis (bronchus cardiacus TA) قَصَبَةُ القِطْعَةِ القاعِدِيَّةِ الإِنْسِيَّةِ (القَصَبَةُ القَلْبِيَّة)

bronchus segmentalis basalis posterior TA قَصَبَةُ القِطْعَةِ القاعِدِيَّةِ الخَلْفِيَّة

bronchus segmentalis lateralis TA قَصَبَةُ القِطْعَةِ الوَحْشِيَّة

bronchus segmentalis medialis TA قَصَبَةُ القِطْعَةِ الإِنْسِيَّة

bronchus segmentalis posterior TA قَصَبَةُ القِطْعَةِ الخَلْفِيَّة

bronchus segmentalis superior TA قَصَبَةُ القِطْعَةِ العُلْوِيَّة

cardiac bronchus القَصَبَةُ القَلْبِيَّة

cardiac segmental bronchus قَصَبَةُ القِطْعَةِ القَلْبِيَّة

eparterial bronchus القَصَبَةُ فَوقَ الشِّرْيان
hyparterial bronchi القَصَباتُ تَحْتَ الشِّرْيان
inferior lingular bronchus القَصَبَةُ اللِّسَينِيَّةُ السُّفْلِيَّة
lateral basal segmental bronchus قَصَبَةُ القِطْعَةِ الوَحْشِيَّةِ القاعِدِيَّة
lateral segmental bronchus قَصَبَةُ القِطْعَةِ الوَحشِيَّة
lobar bronchus القَصَبةُ الفَصِّيَّة
main bronchus القَصَبَةُ الرَّئيسِيَّة
medial basal segmental bronchus قَصَبَةُ القِطْعَةِ الإِنْسِيَّةِ القاعِدِيَّة
medial segmental bronchus قَصَبَةُ القِطْعَةِ الإِنْسِيَّة
posterior basal segmental bronchus قَصَبَةُ القِطْعَةِ الخَلْفِيَّةِ القاعِدِيَّة
posterior segmental bronchus قَصَبَةُ القِطْعَةِ الخَلْفِيَّة
primary bronchus (bronchus principalis TA) القَصَبَةُ الرَّئيسِيَّة
secondary bronchus قَصَبةٌ ثانَوِيَّة
segmental bronchus (bronchus segmentalis TA) قَصَبةُ القِطْعَة
stem bronchus 1. قَصَبَةٌ جِذْعِيَّة [جنين] 2. قَصَبَةٌ رَئيسِيَّة
subapical bronchus القَصَبَةُ تَحْتَ القِمِّيَّة
superior segmental bronchus قَصَبَةُ القِطْعَةِ العُلْوِيَّة
tracheal bronchus القَصَبَةُ الرُّغامِيَّة

brown enamel **ميناءٌ أَسْمَر**

brown fat **دُهْنٌ أَسْمَر**

Browning's vein **وريدُ براونينغ** (القسم العلوي من الوريد التفاغري السفلي)

Bruce's tract (septomarginalis tract) **سَبيلُ بروس** (السَّبيلُ الحاجِزِيُّ الحافَوِيّ)

Bruch's layer (complexus basalis choroideae) **طَبَقَةُ بروخ** (المُعَقَّدُ القاعِدِيُّ للمَشِيْمِيَّة)

Bruch's membrane (lamina basalis choroideae) **غِشاءُ بروخ** (الصَّفيحَةُ القاعِدِيَّةُ للمَشِيْمِيَّة)

Brucke's fibers (fibrae meridionales musculi ciliaris) **أَلْيافُ بروكه** (الأَلْيافُ الخَطِّ طُوْلِيَّةُ لِلعَضَلَةِ الهَدَبِيَّة)

Brucke's muscle **عَضَلَةُ بروكه** (الأَلْيافُ الطُّولانِيَّةُ لِلعَضَلَةِ الهَدَبِيَّة)

Brucke's tunic (tunica nervea of Brucke) **غِلالَةُ بروكه** (الغِلالَةُ العَصَبِيَّةُ البروكية) (للمقلة)

Brudzinski's sign **عَلامَةُ برودزينسكي** (في التهاب السحايا)

Brugsch index **مَنْسَبُ بروغش** (منسب محاط الصدر لطول الجسم)

Brunn's membrane **غِشاءُ برون** (ظهارة المنطقة الشمية في الأنف)

Brushfield's spots **بُقَعُ بروشفيلد** (على القزحية)

Bryant's line **خَطُّ بريانت**

bucca **شِدْق**

bucca cavi oris TA شِدْقُ جَوفِ الفَم

buccal **شِدْقِيّ؛ فَمَوِيّ**

buccal angle زاوِيَةٌ شِدْقِيَّة
buccal artery الشِّرْيانُ الشِّدْقِيّ
buccal cavity حُفْرَةٌ شِدْقِيَّة
buccal embrasure مَسافَةٌ شِدْقِيَّة
buccal fat pad (corpus adiposum buccae) الوِسادَةُ الدُّهْنِيَّةُ الشِّدْقِيَّة (الجِسْمُ الشَّحْمِيُّ الشِّدْقِيّ)
buccal flange شَفيرٌ شِدْقِيّ
buccal frenum لِجامُ الشِّدْق
buccal gingiva اللِّثَةُ الشِّدْقِيَّة
buccal glands الغُدَدُ الشِّدْقِيَّة
buccal groove تَلَم شِدْقِيّ
buccal hiatus فُرْجَة شِدْقِيَّة
buccal lymph node العُقَدُ اللِّمْفِيَّةُ الشِّدْقِيَّة
buccal margin حافَةُ الشِّدْق
buccal nerve عَصَبٌ شِدْقِيّ
buccal notch الثُّلْمَةُ الشِّدْقِيَّة
buccal orifice (rima oris) فُوْهَةُ الفَم
buccal peak ذِرْوَةٌ شِدْقِيَّة
buccal pit الوَهْدَةُ الشِّدْقِيَّة
buccal region النّاحِيَةُ الشِّدْقِيَّة
buccal shelf رَفٌّ شِدْقِيّ
buccal surface السَّطْحُ الشِّدْقِيّ
buccal veins الأَوردَةُ الشِّدْقِيَّة
buccal vestibule دِهْليزُ الشِّدْق

buccal wall (جِدارٌ خدّيّ) 1. جِدارُ الشِّدْق 2. جِدارٌ شِدْقِيّ [أسنان]

buccally مُتَّجِهٌ نَحو الشِّدْق

buccinator المُبَوِّقَة (عَضَلَة)

buccinator artery (arteria buccalis TA) شِرْيانُ المُبَوِّقَة (الشِّرْيانُ الشِّدْقِيّ)

buccinator crest عُرْفُ المُبَوِّقَة

buccinator muscle العَضَلَةُ المُبَوِّقَة

buccoaxial angle زاوِيَةٌ شِدْقِيَّةٌ مِحْوَرِيَّة

buccoaxiocervical (buccoaxiogingival) شِدْقِيٌّ مِحْوَرِيٌّ عُنُقِيّ (شِدْقِيٌّ مِحْوَرِيٌّ لِثَوِيّ)

buccoaxiogingival شِدْقِيٌّ مِحْوَرِيٌّ لِثَوِيّ

buccocervical شِدْقِيٌّ عُنُقِيّ

buccocervical ridge الحَرْفُ الشِّدْقِيُّ العُنُقِيّ

buccodistal شِدْقِيٌّ وَحْشِيّ (قاصي)

buccofacial شدقيٌّ وَجْهِيّ

buccofacial obturator السِّدادَةُ الوَجْهِيَّةُ الشِّدْقِيَّة

buccogingival شِدْقِيٌّ لِثَوِيّ

buccogingival ridge الحَرْفُ الشِّدْقِيُّ اللِّثَوِيّ

buccolabial شِدْقِيٌّ شَفَوِيّ

buccolingual شِدْقِيٌّ لِسانِيّ

buccolingual diameter القُطْرُ الشِّدْقِيُّ اللِّسانِيّ

buccolingual plane المُسْتَوَى الشِّدْقِيُّ اللِّسانِيّ

buccolingually شِدْقِيًّا لِسانِيًّا

buccomaxillary شِدْقِيٌّ فَكِّيٌّ عُلْوِيّ

buccomesial شِدْقِيٌّ إِنْسِيّ

bucconasal شِدْقِيٌّ أَنْفِيّ

bucconasal membrane الغِشاءُ الشِّدْقِيُّ الأَنْفِيّ

bucconasopharyngeal membrane غِشاءٌ شِدْقِيٌّ أَنْفِيٌّ بُلْعومِيّ

bucconasopharyngeal muscle العَضَلَةُ الشِّدْقِيَّةُ الأَنفيَّةُ البلعوميه

buccopharyngeal شِدْقِيٌّ بُلْعومِيّ

buccopharyngeal fascia اللِّفافَةُ الشِّدْقِيَّةُ البُلْعومِيَّة

buccopharyngeal membrane الغِشاءُ الشِّدْقِيُّ البُلْعُومِيّ

buccopharyngeal muscle العَضَلَةُ الشِّدْقِيَّةُ البُلْعومِيَّة

buccoplacement مُشادَقَة (زَيحَةٌ نَحوَ الشِّدْق)

buccula غَبَب (ذَقَنٌ إضافيَّةٌ صغيرة)

bud بُرْعُم

bud of urethra (bulbus penis) بُرْعُمٌ إِحْليلِيّ (بَصَلَةُ القَضيب)

bud point مِسْحَلٌ بُرْعُمِيّ

Budge's center مَرْكَزُ بُودْغِيه (1. مركز الانتعاظ 2. المركز الهدبي النخاعي)

bulb بَصَلَة

bulb of aorta بَصَلَةُ الأَبْهَر

bulb of corpus cavernosum (bulbus penis TA) بَصَلَةُ الجِسْمِ الكَهْفِيّ (بَصَلَةُ القَضيب)

bulb of corpus spongiosum (bulbus penis TA) بَصَلَةُ الجِسْمِ الإِسْفَنْجِيّ (بَصَلَةُ القَضيب)

bulb of eye (bulbus oculi TA) بَصَلَةُ العَين

bulb of hair بَصَلَةُ الشَّعْرَة

bulb of Krause بَصَلَةُ كراوزه

bulb of ovary بَصَلَةُ المَبْيِض

bulb of penis (bulbus penis TA) بَصَلَةُ القَضِيب

bulb of posterior horn بَصَلَةُ القَرْنِ الخَلْفِيّ

bulb of urethra (bulbus penis) بَصَلَةٌ إِحْليلِيَّة (بَصَلَةُ القَضيب)

bulb of vestibule of vagina (vestibulovaginal bulb) بَصَلَةُ دِهْليزِ المَهْبِل

bulb- سابقة بمعنى **البَصَلَة**

bulbar **بَصَلِيّ**

bulbar colliculus (corpus spongiosum penis) الأُكَيمَةُ البَصَلِيَّة (الجِسْمُ الإسْفَنْجِيُّ لِلقَضيب)

bulbar conjunctiva مُلْتَحِمَةُ المُقْلَة

bulbar fascia (vagina bulbi) اللِّفافَةُ البَصَلِيَّة (غِمْدُ المُقْلَة)

bulbar respiratory center المَرْكَزُ التَّنَفُّسِيُّ البَصَلِيّ

bulbar ridges الحُروفُ البَصَلِيَّة (القَلْبِيَّة)

bulbar sheath (vagina bulbi) غِمْدُ المُقْلَة

bulbar tract السَّبيلُ البَصَلِيّ

bulbi [sing. bulbus] بَصَلات [ف: بَصَلَة]

bulbiform **بَصَلِيُّ الشَّكْل**

bulbo- سابقة بمعنى **البَصَلَة**

bulboatrial **بَصَلِيٌّ أُذَينِيّ**

bulbocavernosus (musculus bulbospongiosus) **البَصَلِيَّةُ الكَهْفِيَّة** (العَضَلَةُ البَصَلِيَّةُ الاسْفَنْجِيَّةُ)

bulbocavernous gland الغُدَّةُ البَصَلِيَّةُ الكَهْفِيَّة

bulbocavernous muscle (musculus bulbospongiosus) العَضَلَةُ البَصَلِيَّةُ الكَهْفِيَّةُ (العَضَلَةُ البَصَلِيَّةُ الإسْفَنْجِيَّة)

bulboid **بَصَلانِيّ؛ شَبِيهُ البَصَلَة**

bulbomembranous **بَصَلِيٌّ غِشائِيّ**

bulbonuclear **بَصَلِيٌّ نَوَوِيّ**

bulbopontine **بَصَلِيٌّ جِسْرِيّ**

bulbospinal **بَصَلِيٌّ نُخاعِيّ**

bulbospinal tract السَّبيلُ البَصَلِيُّ النُّخاعِيّ

bulbospiral fibers **أَلْيافٌ حَلَزونِيَّةٌ بَصَلِيَّة** (أَلْيافُ القَلْبِ الحَلَزونِيَّة)

bulbospongiosus **البَصَلِيَّةُ الإسْفَنْجِيَّة** (عضلة)

bulbourethral (bulbus penis TA) 1. متعلق **بِبَصَلَةِ الإحْليل** (بَصَلَةِ القَضيب) 2. متعلق **بِبَصَلَةِ القَضيب**

bulbourethral artery (arteria bulbi penis TA) شِرْيانُ البَصَلَةِ الإحْليلِيَّة (شِرْيانُ بَصَلَةِ القَضيب)

bulbourethral gland الغُدَّةُ البَصَلِيَّةُ الإحْليلِيَّة

bulbous shape **بَصَلِيُّ الشَّكْل**

bulboventricular **بَصَلِيٌّ بُطَينِيّ**

bulbus TA [pl. pulbi] **بَصَلَة** [ج: بَصَلات]

bulbus aortae TA بَصَلَةُ الأَبْهَر

bulbus arteriosus بَصَلَةٌ شِرْيانِيَّة

bulbus caroticus بَصَلَةُ السُّباتِيّ

bulbus cornus occipitalis ventriculi lateralis TA بَصَلَةُ القَرْنِ القَذالِيِّ للبُطَينِ الجانِبِيّ

bulbus cornus posterioris ventriculi lateralis TA بَصَلَةُ القَرْنِ الخَلْفِيِّ للبُطَينِ الجانِبِيّ

bulbus inferior venae jugularis TA البَصَلَةُ السُّفْلِيَّةُ للوَريدِ الوَداجِيّ

bulbus oculi TA المُقْلَة، بَصَلَةُ العَين

bulbus olfactorius TA البَصَلَةُ الشَّمِّيَّة

bulbus penis TA بَصَلَةُ القَضيب

bulbus pili TA بَصَلَةُ الشَّعْرَة

bulbus superior venae jugularis TA البَصَلَةُ العُلْوِيَّةُ للوَريدِ الوَداجِيّ

bulbus venae jugularis inferior البَصَلَةُ السُّفْلِيَّةُ للوَريدِ الوَداجِيّ

bulbus venae jugularis superior البَصَلَةُ العُلْوِيَّةُ للوَريدِ الوَداجِيّ

bulbus vestibuli vaginae TA بَصَلَةُ دِهْليزِ المَهْبِل

bulla TA [pl. *bullae*] **فُقّاعَة** [ج: فُقّاعات]

bulla ethmoidalis cavi nasi TA الفُقّاعَةُ الغِرْبالِيَّةُ لِجَوفِ الأَنْف

bulla ethmoidalis ossis ethmoidalis Na الفُقّاعَةُ الغِرْبالِيَّةُ للعَظْمِ الغِرْبالِيّ

bulla fornicis (corpus mamillare) فُقّاعَةُ القَبْو (الجِسْمِ الحَلَمِيّ)

bulla mastoidea الفُقّاعَةُ الخُشّائِيَّة

bulla of fornix فُقّاعِهِ القَبْو

bulla ossea الفُقّاعَةُ العَظْمِيَّة (لِلأُذُنِ الظاهرة)

bulla tympani الفُقّاعَةُ الطَّبْلِيَّة

bullae [sing. bulla] **فُقّاعات** [ف: فُقّاعَة]

bullate **1. مُنْتَفِخ 2. فُقّاعِي**

bullous **فُقّاعِيّ**

bullular canals (spatia zonularia TA) **الأَقْنِيَةُ الفُقّاعِيَّة**

(الأحيازُ النُّطيقيّة)

bundle (fasciculus TA) **حُزْمَة** [ج: حُزَم]

A.V. bundle (bundle of His) الحُزْمَةُ الأُذَينِيَّةُ البُطَينِيَّة (حُزمَةُ هِيس)

aberrant bundle حُزْمَةٌ زائِغَة

atrioventricular bundle (bundle of His) الحُزْمَةُ الأُذَينِيَّةُ البُطَينِيَّة (حُزمَةُ هِيس)

basis bundles (fasciculi proprii) الحُزَمُ الأَساسِيَّة (الحُزَمُ المَخْصوصَة)

Bruce's bundle (cornucommissural bundle) حُزْمَةُ بروس (الحُزْمَةُ القَرْنِيَّةُ الصِّوارِيَّة)

bundle bone عَظْمٌ حُزْمِيّ

bundle branch حُزَيْمَة

bundle of Helweg (olivospinal trac.) حُزْمَةُ هيلويغ (السَّبيلُ الزَّيتونِيُّ الشَّوكِيّ)

bundle of His (fasciculus atrioventricularis) حُزْمَةُ هِيسْ (الحُزْمَةُ الأُذَينِيَّةُ البُطَينِيَّة)

bundle of Oort (olivocochlear bundle of Rasmussen) حُزْمَةُ أورت (الحُزْمَةُ الزَّيتونِيَّةُ القَوقَعِيَّة لِراسْمُوسِن)

bundle of Rasmussen (olivocochlear bundle of Rasmussen) الحُزْمَةُ الزَّيتونِيَّةُ القَوقَعِيَّة لِراسْمُوسِن

bundle of Stanley Kent (fasciculus atrioventricularis) حُزْمَةُ ستانلي كنت (الحُزْمَةُ الأُذَينِيَّةُ البُطَينِيَّة)

bundle of Vicq d' Azyr (fasciculus mamillothalamicus) حُزْمَةُ فيك دازير (الحُزْمَةُ الحَلَمِيَّةُ المِهادِيَّة)

cornucommissural bundle الحُزْمَةُ القَرْنِيَّةُ الصِّوارِيَّة

fundamental bundles (fasciculi proprii) الحُزَمُ الأَساسِيَّة (الحُزَمُ المَخْصوصَة)

ground bundles (fasciculi proprii) الحُزَمُ الأَساسِيَّةُ (الحُزَمُ المَخْصُوصَةُ)

Keith's bundle (sinoatrial bundle) حُزْمَةُ كيث (الحُزْمَةُ الجَيبِيَّةُ الأُذَينِيَّة)

Kent-His bundle (fasciculus atrioventricularis) حُزْمَةُ كنت هيس (الحُزْمَةُ الأُذَينِيَّةُ البُطَينِيَّة)

longitudinal medial bundle الحُزْمَةُ الطُّولانِيَّةُ الإِنْسِيَّة

main bundle الحُزْمَةُ الرَّئِيسِيَّة

medial forebrain bundle حُزْمَةُ الدِّماغِ المُقَدَّمِ الإِنْسِيَّة

Meynert's bundle (tractus habenulo interpeduncularis TA) حُزْمَةُ ماينَرت (السَّبيلُ العِنانِيّ بين السويقتين)

Monakow's bundle (tractus rubrospinalis TA) حُزْمَةُ موناكوف (السَّبيلُ الحَمْراوِيُّ الشَّوكِيّ)

muscle bundle حُزْمَةٌ عَضَلِيَّة

olfactory bundle الحُزْمَةُ الشَّمِّيَّة

olivocochlear bundle of Rasmussen الحُزْمَةُ الزَّيتونِيَّةُ القَوقَعِيَّةُ لِراسْمُوسِن

papillomacular bundle الحُزْمَةُ الحُلَيمِيَّةُ البُقْعِيَّة

posterior longitudinal bundle (fasciculus longitudinalis medialis) الحُزْمَةُ الطُّولانِيَّةُ الخَلفِيَّة (الحُزْمَةُ الطُّولانِيَّةُ الإِنْسِيَّة)

precommissural bundle الحُزْمَةُ أَمامَ الصِّوارِ

Schultz's bundle (fasciculus longitudinalis dorsalis) حُزْمَةُ شولتز (الحُزْمَةُ الطُّولانِيَّةُ الظَّهْرانِيَّة)

Schultze's bundle (interfascicular fasciculus) حُزْمَةُ شولتزة (الحُزْمَةُ بَينَ الحُزَم)

sinoatrial bundle الحُزْمَةُ الجَيبِيَّةُ الأُذَينِيَّة

solitary bundle (tractus solitarius medullae) الحُزْمَةُ المُفْرَدَةُ (السَّبيلُ المُفْرَدُ للنُّخاع)

subcallosal bundle الحُزْمَةُ تَحتَ الثَّفَنِيّ

thalamomamillary bundle (fasciculus mamillothalamicus) الحُزْمَةُ الحَلَمِيَّةُ المِهادِيَّة

Thorel's bundle حُزْمَةُ ثُوريل (في القَلب)

transverse bundles of palmar aponeurosis الحُزَم المُسْتَعْرِضَةُ للسِّفاقِ الرَّاحِيّ

Turck's bundle (fasciculus temporopontinus) حُزْمَةُ تورك (الحُزْمَةُ الصُّدْغِيَّةُ الجِسْرِيَّة)

uncinate bundle الحُزْمَةُ الشِّصِّيَّة

Weissmann's bundle حُزْمَةُ فايسمان (حُزْمَةُ مِغْزَلِ العَضَلَة)

Burdach's fissure شَقُّ بورداخ

Burdach's tract (fasciculus cuncatus medullac spinalis) **سَبيلُ بورداخ** (الحُزْمَةُ الإِسْفينِيَّةُ النُّخاعِيَّةُ الشَّوكِيَّة)

buried tonsil **لَوزَةٌ دَفينَة**

Burns' space (fossa jugularis) **حيِّز بيرنز** (الحُفْرَةُ الوِداجِيَّة)

Burow's vein **وَريدُ بيرو** (يضم لوريا الباب)

bursa TA [pl. bursae] **جِراب**

bursa anserina TA الجِرابُ الوَزِّي

bursa cubitalis interossea TA الجِرابُ المِرْفَقِيُّ بَينَ العَظام

bursa iliopectinea TA الجِرابُ الحَرْقَفِيُّ العانِيّ

bursa infrahyoidea TA الجِرابُ تَحْتَ اللّامِيّ

bursa infrapatellaris profunda TA الجِرابُ العَمِيْقُ تَحْتَ الرَّضَفَة

bursa infrapatellaris subcutanea الجِرابُ تَحْتَ الرَّضَفَة تَحْتَ الجِلْدِيّ

bursa intratendinea olecrani TA الجِرابُ داخِلَ الأَوتارِ الزُّجِّيَّة

bursa ischiadica musculi glutei maximi TA الجِرابُ الإِسْكِيُّ للعَضَلَةِ الأَلَوِيَّةِ الكَبيرَة

bursa ischiadica musculi obturatorii interni TA الجِرابُ الإِسْكِيُّ للعَضَلَةِ المُسِدَّةِ الغائِرَة

bursa mucosa patellaris profunda الجِرابُ المُخاطِيُّ العَمِيْقُ للرَّضَفَةِ

bursa mucosa radialis الجِرابُ المُخاطِيُّ للعَضُدِ

bursa mucosa radialis interni الجِرابُ المُخاطِيُّ العائرُ للعَضُدِ

bursa mucosa subcutanea الجِرابُ المُخاطِيُّ تَحْتَ الجِلْدِ

bursa mucosa subfascialis الجِرابُ المُخاطِيُّ تَحْتَ اللِّفافَة

bursa mucosa submuscularis الجِرابُ المُخاطِيُّ تَحْتَ العَضَلَة

bursa mucosa subtendinea الجِرابُ المُخاطِيُّ تَحْتَ الوَتَرِ

bursa musculi bicipitis femoris inferior جِرابُ الوَتَرِ السُّفْلِيِّ للعَضَلَةِ ذاتِ الرَّأْسَينِ الفَخِذِيَّة

bursa musculi bicipitis femoris superior جِرابُ الوَتَرِ العُلوِيِّ للعَضَلَةِ ذاتِ الرَّأْسَينِ الفَخِذِيَّة

bursa musculi coracobrachialis TA جِرابُ العَضَلَةِ الغُرابِيَّةِ العَضُدِيَّةِ

bursa musculi dorsi جِرابُ العَضَلَةِ الظَّهْرِيَّة

bursa musculi extensoris carpi radialis brevis جِرابُ العَضَلَةِ الكُعْبُرِيَّةِ القَصِيْرَةِ الباسِطَةِ للرُّسْغ TA

bursa musculi flexoris carpi radialis جِرابُ العَضَلَةِ الكُعْبُرِيَّةِ المُثْنِيَةِ للرُّسْغِ

bursa musculi gastrocnemii lateralis الجِرابُ لوَحْشِيُّ لعَضَلَةِ لسَّاق

bursa musculi gastrocnemii medialis الجِرابُ الإِنْسِيُّ لعَضَلَةِ السَّاق

bursa musculi infraspinati جِرابُ العَضَلَةِ تَحْتَ الشَّوك

bursa musculi latissimi جِرابُ العَضَلَةِ العَرِيضَة

bursa musculi obturatoris interni جِرابُ العَضَلَةِ المُسِدَّةِ الغائِرَة

bursa musculi piriformis TA جِرابُ العَضَلَةِ الكُمَّثْرِيَّة

bursa musculi poplitei جِرابُ العَضَلَةِ المَأْبِضِيَّة

bursa musculi sartorii propria جِرابُ العَضَلَةِ الخَيّاطِيَّةِ المَخصوصَة

bursa musculi semimembranosi TA جِرابُ العَضَلَةِ العِشائِيَّةِ النِّصْف

bursa musculi sternohyoidei جِرابُ العَضَلَةِ القَصِّيَّةِ اللّامِيَّة

bursa musculi subscapularis جِرابُ العَضَلَةِ تَحْتَ الكَتِفِ

bursa musculi tensoris veli palati TA جِرابُ العَضَلَةِ المُوَتِّرَةِ لشِراعِ الحَنَك

bursa musculi teretis majoris جِرابُ العَضَلَةِ المُدَوَّرَةِ الكَبيرَة

bursa musculi thyrohyoidei جِرابُ العَضَلَةِ الدَّرَقِيَّةِ اللّامِيَّة

bursa musculi trochlearis جِرابُ العَضَلَةِ البَكَرِيَّة

bursa of calcaneal tendon جِرابُ العُرْقوب

bursa of flexor carpi radialis muscle جِرابُ العَضَلَةِ المُثْنِيَةِ الكُعْبُرِيَّةِ للرُّسْغ

bursa of iliopsoas muscle جِرابُ العَضَلَةِ الحَرْقَفِيَّةِ القَطَنِيَّة

bursa of latissimus dorsi muscle جِرابُ العَرِيضَةِ الظَّهْرِيَّة

bursa of olecranon الجِرَابُ الزُّجِّيُّ

bursa of piriform muscle جِرابُ العَضَلَةِ الكُمَّثْرِيَّة

bursa of quadratus femoris muscle جِرابُ العَضَلَةِ الرُّباعِيَّةِ الرُّؤوسِ الفَخِذِيَّة

bursa of tendon of Achilles جِرابُ العُرْقوب

bursa of tensor veli palatini muscle جِرابُ العَضَلَةِ المُوَتِّرَةِ للحَفَّاف

bursa of testes جِرابُ الخُصْيَتَين

bursa pharyngea TA الجِرَابُ البُلْعومِيّ

bursa prepatellaris subcutanea الجِرابُ تَحْتَ الجِلْدِ أمامَ الرَّضَفَة

bursa prepatellaris subfascialis الجِرابُ تَحْتَ اللِّفافَةِ أمامَ الرَّضَفَة

bursa prepatellaris subtendinea الجِرابُ تَحْتَ الوَتَرِ أمامَ الرَّضَفَة

bursa subcutanea acromialis TA الجِرابُ الأَخْرَمِيُّ تَحْتَ الجِلْدِ

bursa subcutanea calcanea TA الجِرابُ العَقِبِيُّ تَحْتَ الجِلْدِ

bursa subcutanea infrapatellaris TA الجِرابُ تَحْتَ الجِلْدِ تَحتَ الرَّضَفَة

bursa subcutanea malleoli lateralis TA جِرابُ الكَعْبِ الوَحْشِيِّ تَحْتَ الجِلْدِ

bursa subcutanea malleoli medialis TA جِرابُ الكَعْبِ الإِنْسِيِّ تَحْتَ الجِلْدِ

bursa subcutanea olecrani TA جِرابُ الزُّجِّ تَحْتَ الجِلْدِ

bursa subcutanea prepatellaris TA الجِرابُ تَحْتَ الجِلْدِ أمامَ الرَّضَفَة

bursa subcutanea prominentiae laryngealis TA جِرابُ الشَّامِخَةِ الحَنْجَرِيَّةِ تَحْتَ الجِلْدِ

bursa subcutanea tuberositatis tibiae TA جِرابُ الأُحْدوبَةِ الظُّنْبُوبِيَّةِ تَحْتَ الجِلْدِ

bursa subdeltoidea الجِرَابُ تَحْتَ الدَّالِيَّة

bursa subfascialis prepatellaris TA الجِرابُ تَحْتَ اللِّفافَةِ أمامَ الرَّضَفَة

bursa subtendinea iliaca TA الجِرابُ تَحْتَ الوَتَرِ الحَرْقَفِيّ

bursa subtendinea musculi gastrocnemii lateralis TA الجِرابُ الوَحْشِيُّ تَحْتَ وَتَرِ عَضَلَةِ السَّاقِ

bursa subtendinea musculi gastrocnemii medialis TA الجِرابُ الإِنْسِيُّ تَحْتَ وَتَرِ عَضَلَةِ السَّاقِ

bursa subtendinea musculi infraspinati TA الجِرابُ تَحْتَ وَتَرِ العَضَلَةِ تَحْتَ الشَّوكَة

bursa subtendinea musculi latissimi dorsi TA الجِرابُ تَحْتَ وَتَرِ العَضَلَةِ العَرِيضَةِ الظَّهْرِيَّة

bursa subtendinea musculi obturatorii interni TA الجِرابُ تَحْتَ وَتَرِ العَضَلَةِ المُسِدَّةِ الغائِرَة

bursa subtendinea musculi teretis majoris TA الجِرابُ تَحْتَ وَتَرِ العَضَلَةِ المُدَوَّرَةِ الكَبِيرَة

bursa subtendinea musculi tibialis anterioris TA الجِرابُ تَحْتَ وَتَرِ العَضَلَةِ الظُّنْبُوبِيَّةِ الأمامِيَّة

bursa subtendinea musculi tibialis posterioris TA الجِرابُ تَحْتَ وَتَرِ العَضَلَةِ الظُّنْبُوبِيَّةِ الخَلْفِيَّة

bursa subtendinea musculi trapezii TA الجِرابُ تَحْتَ وَتَرِ العَضَلَةِ شِبْهِ المُنْحَرِفَة

bursa subtendinea musculi tricipitis brachii TA الجِرابُ تَحْتَ وَتَرِ العَضَلَةِ الثُّلاثِيَّةِ الرُّؤوسِ العَضُدِيَّة

bursa subtendinea olecrani الجِرابُ الزُّجِّيُّ تَحْتَ الوَتَر

bursa subtendinea prepatellaris TA الجِرابُ أمامَ الرَّضَفَةِ تَحْتَ الوَتَر

bursa suprapatellaris TA الجِرابُ فَوقَ الرَّضَفَةِ

bursa synovialis TA جِرابٌ زَلِيلِيّ

bursa synovialis subcutanea الجِرابُ الزَّلِيلِيُّ تَحْتَ الجِلْد

bursa synovialis subfascialis الجرابُ الزَّليليُّ تحتَ اللِّفافَة

bursa synovialis submuscularis الجرابُ الزَّليليُّ تَحْتَ العَضَلَةِ

bursa synovialis subtendinea الجرابُ الزَّليليُّ تَحْتَ الوَتَرِ

bursa synovialis trochlearis الجرابُ الزَّليليُّ البَكَرِيّ

bursa tendinis Achillis TA, bursa tendinis calcanei TA جرابُ العُرْقوب

bursa trochanterica musculi glutei maximi TA الجرابُ المَدْوَرِيُّ للعَضَلَةِ الأَلَوِيَّةِ الكَبيرَة

bursa trochanterica musculi glutei minimi TA الجرابُ المَدْوَرِيُّ للعَضَلَةِ الأَلَوِيَّة الصَّغيرَة

bursa trochanterica subcutanea TA الجرابُ المَدْوَرِيُّ تَحْتَ الجِلْدِ

bursae [sing. bursa] **أَجْرِبَة** [ف: جِرَاب؛ جَرَاب]

bursae glutaeofemorales (bursae intermusculares musculorum gluteorum) الأَجْرِبَةُ الأَلَوِيَّةُ الفَخِذِيَّة (الأَجْرِبَةُ بَينَ العَضَلاتِ الأَلَوِيَّة)

bursae intermusculares musculorum gluteorum TA الأَجْرِبَةُ بَينَ العَضَلاتِ الأَلَوِيَّة

bursae propriae musculi sartorii الأَجْرِبَةُ المَخْصوصَةُ للعَضَلَةِ الخَيَّاطِيَّة

bursae subtendineae musculi sartorii TA الأَجْرِبةُ تَحْتَ وَتَرِ العَضَلَةِ الخَيَّاطِيَّة

bursae trochantericae musculi glutei medii TA الأَجْرِبَةُ المَدْوَرِيَّةُ للعَضَلَةِ الأَلَوِيَّةِ المُتَوَسِّطَة

bursal **جِرابِيّ**

bursalogy **عِلْمُ الأَجْرِبَة**

bursula testium (scrotum) **الصَّفَن**

Busacca nodules **عُقَيْداتُ بوساكا** (عُقَيْداتُ القُزَحِيَّةِ الملتهبة)

buttock **أَلْيَة**

byssoid **ذَباذِبِيّ** (ذُو شَراشيب كَشَراشيبِ القِماش)

C

ca. (circa) مختصر **تَقْرِيبًا**
cadaver **جُثَّة**
cadaveric, cadaverous **جُثِّيّ**
caecum TA, caduca **الأَعْوَر**
caecum cupulare ductus cochlearis TA الأَعْوَرُ القُبَيْبِيُّ للقَناةِ القَوقَعِيَّة
caecum minor ventriculi (pars cardiaca ventriculi TA) الأَعْوَرُ الصَّغِيرُ المَعِدَة (جُزْءُ المَعِدَةِ الفُؤادِيُّ)
caecum vestibulare ductus cochlearis TA الأَعْوَرُ الدِّهْلِيزِيُّ للقَناةِ القَوقَعِيَّة
cage **قَفَص**
calamus scriptorius **قَلَمُ الكتابَة** (بنية تشريحية أسفل البطين الرابع)
calcane- سابقة بمعنى **العَقِب**
calcaneal, calcanean **عَقِبِيّ**
calcaneal bone (calcaneous TA) العَقِبِيّ (عَظْمُ العَقِب)
calcaneal fovea (sulcus calcanei) النُّقْرَةُ العَقِبِيَّة (التَّلَمُ المِهْمازِيّ)
calcaneal process of cuboid bone (calcanean process of cuboid bone) النَّاتِئُ العَقِبِيُّ للعَظْمِ النَّرْدِيِّ
calcaneal region النَّاحِيَةُ العَقِبِيَّة
calcaneal spur مِهْمازُ العَقِب
calcaneal tubercle حُدَيبَةُ العَقِبِيّ
calcanean **عَقِبِيّ**
calcanean network (rete calcaneum) الشَّبَكَةُ العَقِبِيَّة
calcanei [sing. calcaneus] **عَقِبان** [ف. عَقِب]
calcaneoastragaloid **عقِبِيٌّ كاحِلِيّ**
calcaneocuboid, calcaneocuboid joint **عَقِبِيٌّ نَرْدِيّ**
calcaneocuboid articulation المَفْصِلُ العَقِبِيُّ النَّرْدِيّ
calcaneocuboid ligament الرِّباطُ العَقِبِيُّ النَّرْدِيّ
calcaneofibular **عَقِبِيٌّ شَظَوِيّ**
calcaneofibular ligament الرِّباطُ العَقِبِيُّ الشَّظَوِيّ
calcaneonavicular **عَقِبِيٌّ زَورَقِيّ**
calcaneonavicular ligament الرِّباطُ العَقِبِيُّ الزَّوْرَقِيّ
calcaneoplantar **عَقِبِيٌّ أَخْمَصِيّ**
calcaneoscaphoid **عَقِبِيٌّ قارِبِيّ**
calcaneotibial **عَقِبِيٌّ ظُنْبُوبِيّ**
calcaneotibial ligament الرِّباطُ العَقِبِيُّ الظُّنْبُوبِيّ
calcaneum, calcaneus TA [pl. calcanei] **العَقِبِيّ** (عَظْمُ العَقِب)
calcar TA **مِهْماز**
calcar avis TA مِهْمازُ الطَّير
calcar femorale مِهْمازُ الفَخِذِي
calcar pedis العَقِب
calcarine **مِهْمازِيّ**
calcarine artery الشِّرْيانُ المِهْمازِيّ (في الدماغ)
calcarine complex (calcar avis) المُعَقَّدُ المِهْمازِيّ (مِهْمازُ الطَّير)
calcarine fissure (sulcus calcarinus) الشَّقُّ المِهْمازِيّ (التَّلَمُ المِهْمازِيّ)
calciferous canals **القَنَواتُ الكِلْسِيَّة**
calcified cartilage **غُضْروفٌ مُتَكَلِّس**
calciform **الخُلَيماتُ الكَأْسِيَّة**
calciform papillae (papillae vallatae) **كَأْسِيّ**
Caldani's ligament **رِباطُ كَلْداني**
Caldwell-Moloy classification **تَصْنِيفُ كالْدويل-مولُوي** (للحوض الأنثوي وفقًا لأبعاده)
calf **الرَّبْلَة**
calf bone (fibula TA) عَظْمُ الرَّبْلَة (الشَّظِيَّة)
caliceal **كَأْسِيّ**
caliceal diverticulum رَتْجٌ كَأْسِيّ
calices [sing. calix] **كُؤوس** [ف: كَأس]
calices renales majores TA الكُؤوسُ الكُلْوِيَّةُ الكَبِيرَة
calices renales minores TA الكُؤوسُ الكُلْوِيَّةُ الصَغيرَة
calices renales TA الكُؤوسُ الكُلْوِيَّة
calicine **كَأْسِيّ**

caliculi [sing. calculus] كُؤَيسات [ف: كُؤَيْسَة]

caliculus [pl. caliculi] كُوَيْسَة [ج: كُؤَيْسات]

caliculus gustatorius TA الكُؤَيسَةُ الذَوقِيَّة

caliculus ophthalmicus TA الكُؤَيسَةُ العَينِيَّة

caliper فِرْجار

calix [pl. calices] كَأْس [ج: كُؤوس]

callosal ثَفَنِيّ

callosal fissure (sulcus corporis callosi) الشَّقُّ الثَّفَنِيّ (تَلَمُ الجِسْمِ الثَّفَنِيّ)

callosomarginal ثَفَنِيٌّ حافَوِيّ

callosomarginal artery الشِّرْيانُ الثَّفَنِيُّ الهامِشِيّ

callosomarginal fissure (sulcus cinguli) الشَّقُّ الثَّفَنِيُّ الهامِشِيّ (التَّلَمُ الحِزامِيّ)

callosum الثَّفَنِيّ (الجِسْمُ الثَّفَنِيُّ)

callous ثَفَنِيّ

Calori's bursa جِرابُ كالوري (جِرابُ بَينَ الرُّغامَى وقَوس الأَبْهَر)

Calot's triangle مُثَلَّثُ كالو

calotte قَلَنْسُوَة

calvaria TA, calvarium القُبَّة

calvarial قُبِّيّ

calx TA العقِبْ

calyceal (caliceal) كَأْسِيّ

calyceal diverticulum رَتْجٌ كَأْسِيّ

calycectasis (calicectasis) تَوَسُّعُ الكَأْس

calyces (calices) كُؤوس

calyces renales الكُؤوسُ الكُلْوِيَّة

calyces renales majores الكُؤوسُ الكُلْوِيَّةُ الكَبيرَة

calyces renales minores الكُؤوسُ الكَلْوِيَّةُ الصَغيرَة

calycine (calicine) كَأْسِيّ

calycle (caliculus) كُؤَيسَة

calyculi (caliculi) كُؤَيسات

calyculus كُؤَيْسَة

calyculus gustatorius كُؤَيسَةٌ ذوقِيَّة

calyculus ophthalmicus كُؤَيسَةٌ عَينِيَّة

calyx كَأْس

camera [pl. cameras or camerae] غُرْفَة [ج: غُرَف]

camera anterior bulbi TA الغُرْفَةُ الأَمامِيَّةُ للعَين

camera oculi غُرْفَةُ العَين

camera oculi anterior الغُرْفَةُ الأَمامِيَّةُ للعَين

camera oculi major الغُرْفَةُ الكَبيرَةُ للعَين

camera oculi minor الغُرْفَةُ الصَّغيرَةُ للعَين

camera oculi posterior, camera posterior bulbi TA الغُرْفَةُ الخَلْفِيَّةُ للعَين

camera pulpi غُرْفَةُ اللُّبّ [أسنان]

camera vitrea bulbi TA غُرْفَةُ زُجاجِيَّةِ العَين

camerae [sing. camera] غُرَف [ف: غُرْفَة]

campanula جُرَيس (بنية تشريحية على شكل جرس)

Campbel's ligament (suspensory ligament of axilla) رِباطُ كامبيل (الرِّباطُ المُعَلِّقُ لِلإِبْط)

Camper's ligament (diaphragma urogenitale) رِباطُ كامبر (الحِجابُ البَولِيُّ التَّناسُلِيّ)

Camper's line خَطُّ كامبر (من مَجْرَى السَّمْعِ الظَّاهِرِ لما تحت الشوك الأنفي)

canal (1. canalis 2. ductus) 1. قَناة (تَمُرُّ فيها سَوائِل) [ج: قَنَوات] 2. نَفَق (تَمُرُّ فيهِ أَوعِيَةٌ أَو أَعْصاب) [ج: أَنْفاق]

abdominal canal (canalis inguinalis) النَّفَقُ البَطْنِيّ (النَّفَقُ الأُرْبِيّ) (يمر فيه الحبل المنوي أو الرباط الميضي)

accessory palatine canals (canales palatini minores) الأَنْفاقُ الحَنَكِيَّةُ الإِضافِيَّة (الأَنْفاقُ الحَنَكِيَّةُ الصَّغيرَة) (تمر فيها أعصاب وعروق)

accessory root canal النَّفَقُ الإِضافِيُّ للجَذْر

adductor canal نَفَقُ العَضَلَةِ المُقَرِّبَة (تمر فيه الأوعية الفخذية والوريد الصافن)

Alcock's canal (canalis pudendalis) نَفَق آلكوك (النَّفَقُ الفَرْجِيّ)

alimentary canal القَناةُ الهَضْمِيَّة

alisphenoid canal نَفَقُ جَناحِ الوَتَدي

alveodental canal النَّفَقُ السِّنْخِيُّ السِّنِّيّ

alveolar canal of maxilla النَّفَقُ السِّنْخِيُّ للفَكِّ العُلْوِيّ

alveolar canals الأَنْفاقُ السِّنْخِيَّة

anal canal القَناةُ الشَّرَجِيَّة

anterior alveolar canal النَّفَقُ السِّنْخِيُّ الأَمامِيّ
anterior condyloid canal (canalis hypoglossi) النَّفَقُ اللُّقْمِيُّ الأَمامِيّ (النَّفَقُ تَحْتَ اللِّسان)
anterior ethmoid canal النَّفَقُ الأَمامِيُّ للغِرْبالِي
anterior internal orbital canal (foramen ethmoidale anterius) النَّفَقُ الحَجاجِيُّ الأَمامِيُّ الغائِر (الثُّقْبَةُ الغِرْبالِيَّةُ الأَمامِيَّة)
anterior palatine canal (1. canalis incisivus 2. foramen incisivum) النَّفَقُ الحَنَكِيُّ الأَمامِيّ (1. النَّفَقُ القاطِعِيُّ 2. الثُّقْبَةُ القاطِعِيَّة)
anterior semicircular canal النَّفَقُ الهِلالِيُّ الأَمامِيّ (تمر فيه القناة الهلالية الغشائية الأمامية)
arachnoid canal (cisterna venae magnae cerebri) القَناةُ العَنْكَبُوتِيَّة (الصِّهْرِيجُ الوَرِيدِيُّ الكَبِيرُ لِلدِّماغ)
archenteric canal (neurenteric canal) القَناةُ المِعَوِيَّةُ البِدائِيَّة (القَناةُ العَصَبِيَّةُ المِعَوِيَّة) (في الجَنِين)
archinephric canal (pronephric duct) القَناةُ الكُلْوِيَّةُ البِدائِيَّة (قَناةُ سَلِيفَةِ الكُلْوَة)
Arnold's canal نَفَقُ أَرْنُولْد (يمر فيه العصب المبهم)
arterial canal القَناةُ الشِّرْيانِيَّة
atrioventricular canal القَناةُ الأُذَيْنِيَّةُ البُطَيْنِيَّة (في الجَنِين)
basipharyngeal canal (canalis vomerovaginalis) النَّفَقُ البُلْعُومِيُّ القاعِدِيّ (النَّفَقُ الميكَعِيُّ الغِمْدِيُّ)
Bichat's canal (cisterna venae magnae cerebri) قَناةُ بيشا (الصِّهْرِيجُ الوَرِيدِيُّ الكَبِيرُ لِلدِّماغ)
birth canal قَناةُ الوِلادَة
blastoporic canal (neurenteric canal) قَناةُ مَسَمِّ الأُرَيمَة (القَناةُ العَصَبِيَّةُ المِعَوِيَّة)
bony canals of ear الأَنْفاقُ العَظْمِيَّةُ للأُذُن
Braun's canal (neurenteric canal) قَناةُ براون (القَناةُ العَصَبِيَّةُ المِعَوِيَّة)
Breschet's canals (canales diploici TA) أَنْفاقُ بريشه (أَنْفاقُ خِلالِ اللَّوحَتَين)
bullular canals (spatia zonularia TA) الأَقْنِيَةُ الفُقّاعِيَّة (الأَحيازُ النُّطَيقِيَّة)
calciferous canals القَنَواتُ الكِلْسِيَّة

canal for Jacobson's nerve (canaliculus tympanicus) نَفَقُ عَصَبِ جاكوبسون (النُّفَيقُ الطَّبْلِيُّ)
canal for tensor tympani muscle (semicanalis musculi tensoris tympani) نَفَقُ العَضَلَةِ المُوَتِّرَةِ للطَّبْلَة (مِيزابَةُ العَضَلَةِ المُوَتِّرَةِ للطَّبْلَة)
canal of Arantius (ductus venosus) قَناةُ أَرانْتيوس (القَناةُ الوَرِيدِيَّة)
canal of chorda tympani نَفَقُ عَصَبِ الحَبْلِ الطَّبْلِي
canal of Corti نَفَقُ كُورْتي
canal of Cotunnius قَناةُ كُوتُونْيُوس
canal of Cuvier (ductus venosus) قَناةُ كوفييه (القَناةُ الوَرِيدِيَّة)
canal of epididymis قَناةُ البَرْبَخ
canal of Guidi (canalis pterygoideus) نَفَقُ غويدي (النَّفَقُ الجَناحِيُّ)
canal of Nuck (processus vaginalis peritonei) قَناةُ نوك (نَاتِيءُ الغِمْدِيُّ الصِّفاقِيُّ)
canal of Oken (ductus mesonephricus) قَناةُ أوكن (قَناةُ الكُلْوَةِ الجَنِينِيَّةِ المُوَسَّطَة)
canal of Steno (ductus parotideus) قَناةُ ستينو (القَناةُ النَّكَفِيَّة)
canal of Stilling (canalis hyaloideus) نَفَقُ ستيلينغ (نَفَقُ الزُّجاجِيَّة)
canal of Wirsung (ductus pancreaticus) قَناةُ ويرسنغ (القَناةُ البَنْكِرْياسِيَّة)
canal orifice فُوهَةُ القَناة
canals of modiolus أَنْفاقُ عِمادِ القَوقَعَة
canals of cartilage قَنَواتُ الغُضْرُوف
canals of Hering قَنَواتُ هِيرِينْغ (في القنيات الصفراوية)
canals of Recklinghausen قَنَواتُ رِكْلِنْغْهاوزِن (أحياز لمفية في النسيج الضام)
canals of Rivinus (ductus sublinguales minores) قَنَواتُ ريفينيوس (القَنَواتُ الصَّغِيرَةُ تَحتَ اللِّسانِ)
caroticotympanic canals (canaliculi caroticotympanici TA) الأَنْفاقُ السُّباتِيَّةُ الطَّبْلِيَّة (النُّفَيقاتُ السُّباتِيَّةُ الطَّبْلِيَّة)

عظام القحف)

Dorello's canal نَفَقُ دُورِيلُّو (في القسم الصخري من العظم الصدغي)

entodermal canal (canalis alimentarius) القَناةُ المِعَوِيَّةُ الجِلْدِيَّة (القَناةُ الهَضْمِيَّة)

eustachian canal (tuba auditiva) نَفَقُ يوستاكيوس (النَّفير)

external acoustic canal (meatus acusticus externus TA) النَّفَقُ السَّمْعِيُّ الظَّاهِر (الصِّماخُ السَّمْعِيُّ الظَّاهِر)

external auditory canal النَّفَقُ السَّمْعِيُّ الظَّاهِر (الصِّماخُ السَّمْعِيُّ الظَّاهِر)

facial canal (canal for facial nerve) نَفَقُ الوَجْهِيّ (نَفَقُ العَصَبِ الوَجْهِيّ)

fallopian canal (canalis facialis) نَفَقُ فالوب (نَفَقُ العَصَبِ الوَجْهِي)

femoral canal النَّفَقُ الفَخِذِيّ

Ferrein's canal قَناةُ فِرَّانْ (التُّرْعَةُ الدَّمْعِيَّة)

flexor canal (canalis carpi) نَفَقُ المَثْنِيَة (النَّفَقُ الرُّسْغِيُّ)

ganglionic canal (canalis spiralis modioli) النَّفَقُ العُقْدِيّ (نَفَقُ عِمادِ القَوقَعَةِ الحَلَزونِيُّ)

Gartner's canal (ductus epoophori longitudinalis) قَناةُ غارتنر (القَناةُ المَبَاصِيَّةُ الطُّولانِيَّة)

genital canal قَناةٌ تَناسُلِيَّة

gubernacular canals الأَنْفاقُ الرَّسَنِيَّة (خلف نوبات الأسنان)

gynecophoral canal, gynecophorous canal قَناةُ مَحْمِلِ الأُنْثَى (في البِلْهارْسِيَّات)

hair canal قَناةُ الشَّعْرَة

Hannover's canal (spatium zonulare) قَناةُ هانُوفر (في الرباط المعلق للعدسة) (الحَيِّزُ النُّطَيقِيّ)

haversian canal (canalis nutriens ossis TA) النَّفَقُ الهافيرسِيّ (النَّفَقُ المُغَذِّي لِلْعَظْم) (تمر فيه أوعية)

hemal canal النَّفَقُ الدَّمَوِيّ

Henle's canals (Henle's loops) قَنَواتُ هِنْلِي (عُرَى هِنْلِي)

Hensen's canal (ductus reuniens TA) قَناةُ هنسن

carotid canal نَفَقُ السُّباتِي (يمر فيه الشريان السباتي الثائر)

carpal canal النَّفَقُ الرُّسْغِيُّ (يمر فيه وتر عضلي)

caudal canal (canalis sacralis) النَّفَقُ الذَّنَبِيّ (النَّفَقُ العَجُزِيُّ)

central canal of modiolus نَفَقُ عماد القَوقَعَةِ المَرْكَزِيّ

central canal of spinal cord القَناةُ المَركَزِيَّةُ للنُّخاع

central canal of Stilling (canalis hyaloideus TA) النَّفَقُ المَرْكَزِيُّ بحسب ستِلنغ (نَفَقُ الزُّجاجِيَّة) (يمر فيه شريان الزجاجية عند الجنين)

central canal of vitreous نَفَقُ الزُّجاجِيَّةِ المَرْكَزِيُّ (يمر فيه شريان الزجاجية عند الجنين)

cerebrospinal canal القَناةُ الدِّماغِيَّةُ النُّخاعِيَّة

cervical canal قَناةٌ عُنُقِيَّة

cervical canal of uterus قَناةُ عُنُقِ الرَّحِم

chordal canal (notochordal canal) النَّفَقُ الحَبْلِيّ (نَفَقُ الحَبْلِ الظَّهْرِي)

ciliary canals (spatia anguli iridocornealis TA) الأَقْنِيَةُ الهَدَبِيَّة (أَحيازُ الزَّاوِيَةِ القُزَحِيَّةِ القَرْنِيَّة)

circulatory canal قَناةٌ دَوَرانِيَّة

Civinini 's canal (canaliculus chordae tympani TA) نَفَقُ تشيفينيني (نُفَيقُ الحَبْلِ الطَّبْلِي)

Cloquet's canal (canalis hyaloideus) نَفَقُ كلوكيه (نَفَقُ الزُّجاجِيَّة)

cochlear canal القَناةُ القَوقَعِيَّة

condylar canal, condyloid canal (canalis condylaris TA) النَّفَقُ اللُّقْمِيّ (يمر فيه وريد)

connecting canal القَناةُ المُوَصِّلَة

craniopharyngeal canal القَناةُ القِحْفِيَّةُ البُلْعُومِيَّة

crural canal (canalis femoralis) القَناةُ السَّاقِيَّة (النَّفَقُ الفَخِذِيُّ)

crural canal of Henle (canalis adductorius) النَّفَقُ السَّاقِيّ بحسب هِنلي (نَفَقُ المُقَرِّبَة)

dentinal canals (canaliculi dentales) الأَنْفاقُ العَاجِيَّة (النُّفَيقاتُ السِّنِّيَّة)

digestive canal القَناةُ الهَضْمِيَّة

diploic canals أَنْفاقُ خِلَالِ اللَّوحَتَين (تمر فيها الأوردة في

(القناةُ الاتّحاديَّة) (بين القرنية والكيس)

hernial canal نَفَقُ الفَتْق

Hirschfeld's canals (interdental canals) أَنْفاقُ هرشفيلد (الأَنْفاقُ بَينَ الأَسنان)

His' canal (ductus thyroglossus) قَناةُ هيس (القَناةُ الدَّرَقِيَّةُ اللِّسانِيَّة)

Holmgren-Golgi canals (intracytoplasmic canals) قَنَواتُ هولمغرين–غولجي (القَنَواتُ داخِلَ الهَيُولَى)

horizontal semicircular canal النَّفَقُ الهِلالِيُّ الأُفُقِيّ (تمر فيه القناة الهلالية الغشائية الأفقية)

Huguier's canal (iter chordae anterius) نَفَقُ هوغيير (المَعْبَرُ الأَماميُّ للحَبْلِ الطَّبْلِيّ)

Hunter's canal (canalis adductorius) نَفَقُ هَنْتَر (نَفَقُ المُقَرِّبَة)

Huschke's canal قَناةُ هوشْكِه (قناة تتولد من اتحاد الحلقات الطبلية)

hyaloid canal نَفَقُ الزُّجاجِيَّة (يمر فيه شريان عند الجنين)

hypoglossal canal النَّفَقُ تَحْتَ اللِّسانِ (تمر فيه شرايين وأعصاب)

iliac canal (lacuna musculorum TA) القَناةُ الحَرْقَفِيَّة (الجَوبَةُ العَضَلِيَّة)

incisive canal النَّفَقُ القاطِعِيّ (تمر فيه أوعية وأعصاب)

inferior dental canal (canalis mandibulae) النَّفَقُ السِّنِّيُّ السُّفْلِيّ (النَّفَقُ الفَكِّيُّ السُّفْلِيّ)

infraorbital canal النَّفَقُ تَحْتَ الحَجاج

inguinal canal النَّفَقُ الأُرْبِيّ (يمر فيه الحبل المنوي أو الرباط المبيضي)

intercellular canals القَنَواتُ بَينَ الخَلايا

interdental canals الأَنْفاقُ بَينَ الأَسْنانِ

interfacial canals (intercellular canals) القَنَواتُ بَينَ الأَوجُه (القَنَواتُ بينَ الخَلايا) (في الخلايا المطبقة)

interlobular biliary canals (ductuli interlobulares) القُنَيّاتُ الصَّفْراوِيَّةُ بَينَ الفُصَيْصات

internal acoustic canal (meatus acusticus internus) النَّفَقُ السَّمْعِيُّ الغائِر (الصِّماخُ السَّمْعِيُّ الغائِر)

internal auditory canal (meatus acusticus internus TA) النَّفَقُ السَّمْعِيُّ الغائِر (الصِّماخُ السَّمْعِيُّ الغائِر)

intersacral canals (foramina intervertebralia ossis sacri) القَنَواتُ بَينَ الفِقَرات العَجُزِيَّة (الثُّقوبُ بَينَ فِقَراتِ عَظْمِ العَجُز)

intestinal canal القَناةُ المِعَوِيَّة

intracytoplasmic canals القَنَواتُ داخِلَ الهَيُولَى

Jacobson's canal (canaliculus tympanicus) نَفَقُ جاكوبسون (النُّفَيقُ الطَّبْلِيُّ)

Kovalevsky's canal (neurenteric canal) قَناةُ كوفالفسكي (القَناةُ العَصَبِيَّةُ المِعَوِيَّة)

lacrimal canal النَّفَقُ الدَّمْعِيّ (تمر فيه القناة الدمعية)

lateral inferior vomerobasilar canal (canalis palatovaginalis) النَّفَقُ الميكَعِيُّ القاعِدِيُّ السُّفْلِيُّ الوَحْشِيّ (النَّفَقُ الحَنَكِيُّ الغِمْدِيُّ)

lateral semicircular canal النَّفَقُ الهِلالِيُّ الوَحْشِيُّ (تمر فيه القناة الهلالية الغشائية الوحشية)

lateral superior vomerobasilar canal (canalis vomerovaginalis TA) النَّفَقُ الميكَعِيُّ القاعِدِيُّ العُلْوِيُّ الوَحْشِيّ (النَّفَقُ الميكَعِيُّ الغِمْدِيُّ)

lesser palatine canals (canales palatini minores TA) الأَنْفاقُ الحَنَكِيَّةُ الصَّغيرَة

longitudinal canals of modiolus أَنْفاقُ عِمادِ القوقَعَةِ الطولانِيَّة

Lowenberg's canal (ductus cochlearis TA) قَناةُ لُوفِنْبرغ (القَناةُ القَوقَعِيَّة)

mandibular canal (canalis mandibulae TA) النَّفَقُ الفَكِّيُّ السُّفْلِيّ

medullary canal (1. canalis vertebralis TA 2. cavum medullare ossium) النَّفَقُ النُّخاعِيُّ (1. النَّفَقُ الفِقْرِيُّ 2. الجَوْفُ العَظْمِيُّ للمُخّ)

membranous semicircular canals القَنَواتُ الهِلالِيَّةُ الغِشائِيَّة (تشتمل على اللمف الباطن)

Muller's canal (ductus paramesonephricus) قَناةُ مُولَّر (قَناةُ الكُلْوَةِ الجَنينَةِ المُوَسَّطَة)

musculotubal canal نَفَقُ العَضَلَةِ النَّفيرِيَّة

nasal canal (canalis nasolacrimalis TA) النَّفَقُ الأَنْفِيّ

(النَّفَقُ الأَنْفِيُّ الدَّمْعِيُّ) (تمر فيها القناة الدمعية الأنفية)

nasolacrimal canal النَّفَقُ الأَنْفِيُّ الدَّمْعِيّ (تمر فيها القناة الدمعية الأنفية)

nasopalatine canal (canalis incisivus) النَّفَقُ الأَنْفِيُّ الحَنَكِيّ (النَّفَقُ القاطِعِيُّ) (فيه عقدة عصبية)

neural canal (canalis vertebralis) النَّفَقُ العَصَبِيّ (النَّفَقُ الفِقَرِيّ)

neurenteric canal (of Kovalevsky) القَناةُ العَصَبِيَّةُ المِعَوِيَّةُ بحسب كُوفالفسكي

notochordal canal نَفَقُ الحَبْلِ الظَّهْرِيّ (في الجنين)

nutrient canal of bone النَّفَقُ المُغَذِّي للعَظْم (تمر فيه أوعية)

obstetric canal (birth canal) قَناةُ الوِلادَة

obturator canal (canalis obturatorius) نَفَقُ المُسِدَّة (تمر فيه أوعية وأعصاب)

obturator canal of pubic bone (sulcus obturatorius ossis pubis) نَفَقُ المُسِدَّةِ لِعَظْمِ العانَة (تَلَمُ المُسِدَّةِ لِعَظْمِ العانَة)

olfactory canal القَناةُ الشَّمِّيَّة (في الجنين)

omphalomesenteric canal (yolk stalk) القَناةُ السُّرِّيَّةُ المَساريقِيَّة (السُّوَيقَةُ المُحِّيَّة)

optic canal نَفَقُ العَصَبِ البَصَرِيّ

orbital canals (foramina ethmoidalia) الأَنْفاقُ الحَجاجِيَّة (الثُّقوبُ الغِرْبالِيَّة)

osseous cochlear canal النَّفَقُ القَوقَعِيُّ العَظْمِيّ

osseous eustachian canal (canalis musculotubarius) نَفَقُ يوستاكيوس العَظْمِيّ (نَفَقُ عَضَلَةِ النَّفير)

palatomaxillary canal (1. canalis palatinus major 2. foramen palatinum majus) النَّفَقُ الحَنَكِيُّ للفَكِّ العُلْوِيّ (1. النَّفَقُ الحَنَكِيُّ الكَبير 2. الثُّقْبَةُ الحَنَكِيَّةُ الكَبيرَة)

palatovaginal canal (canalis palatovaginalis TA) النَّفَقُ الحَنَكِيُّ الغِمْدِيّ

parturient canal (birth canal) قَناةُ الوِلادَة

pelvic canal النَّفَقُ الحَوضِيّ

perivascular canal القَناةُ حَولَ الوِعاء

persistent common atrioventricular canal (atrioventricularis communis) إِسْتِدامَةُ القَناةِ الأُذَينِيَّةِ البُطَينِيَّةِ الأَصْلِيَّة (الاشْتِراكُ الأُذَينِيُّ البُطَينِيُّ)

Petit's canal (spatia zonularia) قَناةُ بيتي (الحَيِّزُ النُّطَيقِيُّ)

petromastoid canal النَّفَقُ الصَّخْرِيُّ الخُشَّائِيّ

pharyngeal canal (canalis palatovaginalis) النَّفَقُ البُلْعومِيّ (النَّفَقُ الحَنَكِيُّ الغِمْدِيُّ)

pharyngotracheal canal النَّفَقُ البُلْعومِيُّ الرُّغامِيّ

plasmatic canal النَّفَقُ المُغَذِّي للعَظْم

pleural canals القَناتانِ الجَنْبِيَّتان

pleuropericardial canal القَناةُ الجَنْبِيَّةُ التَّامورِيَّة

pleuroperitoneal canal القَناةُ الجَنْبِيَّةُ الصِّفاقِيَّة

portal canal النَّفَقُ البابِيُّ (تمر فيه الأوردة البابية والشريان الكبدي)

posterior alveolar canal النَّفَقُ السِّنْخِيُّ الخَلْفِيّ

posterior dental canals (canales alveolares maxillae) الأَنْفاقُ السِّنِّيَّةُ الخَلْفِيَّة (الأَنْفاقُ السِّنْخِيَّةُ للفَكِّ العُلْوِيّ)

posterior ethmoid canal النَّفَقُ الخَلْفِيُّ للغِرْبالِيّ

posterior internal orbital canal (foramen ethmoidale posterius) النَّفَقُ الحَجاجِيُّ الخَلْفِيُّ الغائِر (الثُّقْبَةُ الغِرْبالِيَّةُ الخَلْفِيَّة)

posterior palatine canals الأَنْفاقُ الحَنَكِيَّةُ الخَلْفِيَّة (الأَنْفاقُ الحَنَكِيَّةُ الصَّغيرَة)

posterior semicircular canal النَّفَقُ الهِلالِيُّ الخَلْفِيّ (تمر فيه القناة الهلالية الغشائية الخلفية)

pterygoid canal النَّفَقُ الجَناحِيّ

pterygopalatine canal النَّفَقُ الجَناحِيُّ الحَنَكِيّ (النَّفَقُ الحَنَكِيُّ الكَبير)

pudendal canal النَّفَقُ الفَرْجِيّ (تمر فيه الأوعية والأعصاب الفرجية)

pulmoaortic canal (ductus arteriosus) القَناةُ الرِّئَوِيَّةُ الأَبْهَرِيَّة (القَناةُ الشِّرْيانِيَّة)

pulp canal (canalis radicis dentis) نَفَقُ اللُّبّ (نَفَقُ جَذْرِ السِّن)

pyloric canal القَناةُ البَوَّابِيَّة

(نَفَقُ الوَجْهِي)
Stensen's canal (ductus parotideus TA) قَناةُ ستينسين (القَناةُ النَّكَفِيَّة)
subsartorial canal (canalis adductorius) النَّفَقُ تَحْتَ الخَيَّاطِيَّة (نَفَقُ العَضَلَة المُقَرِّبَة)
Sucquet-Hoyer canal (Sucquet-Hoyer anastomosis) قَناةُ سوكيه-هوير (تَفاغُرُ سُوكيه- هُويَر) (تفاغرات وريدية شريانية في لب الأصبع)
superior maxillary canal (foramen rotundum ossis sphenoidalis) النَّفَقُ العُلْوِيّ للفَكِّ العُلْوِيّ (الثُّقْبَةُ المُدَوَّرَةُ لِلعَظْمِ الوَتِدِي)
supraciliary canal النَّفَقُ الحاجِبِيّ
supraoptic canal القَناةُ فَوقَ البَصَرِيَّة
supraorbital canal (incisura frontalis) القَناةُ فَوقَ الحَجاج (الثُّلْمَةُ الجَبْهِيَّة)
tarsal canal (sinus tarsi TA) القَناةُ الكاحِلِيَّة (الجَيبُ الكاحِلِيّ)
Theile's canal (sinus transversus pericardii) قَناةُ تَيلِه (الجَيْبُ التأموريُّ المُسْتَعْرِضُ)
thymopharyngeal canal القَناةُ التُّوتِيَّةُ البُلْعومِيَّة
Tourtual's canal (canalis palatinus major) نَفَقُ تورْتوال (النَّفَقُ الحَنَكِيُّ الكَبير)
tubal canal (semicanalis tubae auditivae) النَّفَقُ النَّفِيْرِيّ (الميزابَةُ النَّفيرِيَّة)
tubotympanic canal النَّفَقُ النَّفِيْرِيُّ الطَّبْلِيّ
tympanic canal of cochlea (scala tympani) النَّفَقُ الطَّبْلِيُّ للقَوقَعَة (السِّقالَةُ الطَّبْلِيَّة)
umbilical canal (annulus umbilicalis) القَناةُ السُّرِّيَّة (الحَلَقَةُ السُّرِّيَّة)
urinary canal القَناةُ البَولِيَّة (في الجَنين)
urogenital canals القَنَواتُ البَولِيَّةُ التَّناسُلِيَّة
uterine canal القَناةُ الرَّحِمِيَّة (جَوفُ الرَّحِم)
uterocervical canal قَناةُ عُنُقِ الرَّحِم
utriculosaccular canal القَناةُ القُرَيبِيَّةُ الكُيَيسِيَّة
vaginal canal قَناةُ المَهبِل
Van Hoorne's canal (ductus thoracicus TA) قَناةُ

recurrent canal (canalis pterygoideus) النَّفَقُ الرّاجِع (النَّفَقُ الجَناحِيُّ)
Reichert's canal (ductus reuniens) قَناةُ رايخيرت (القَناةُ الاتِّحادِيَّة) (بَيْنَ الكُيَيْس والقُرَيبَة)
root canal (of tooth) نَفَقُ جَذْرِ السِّن
Rosenthal's canal (canalis spiralis modioli TA) نَفَقُ روزنتال (نَفَقُ عِمادِ القَوقَعَة)
ruffed canal (spatia zonularia) القَناةُ الطَّوقِيَّة (الحَيِّزُ النُّطَيقِيّ)
sacculocochlear canal القَناةُ الكُيَيْسِيَّةُ القَوقَعِيَّة
sacculoutricular canal القَناةُ الكُيَيسِيَّةُ القُرَيبِيَّة
sacral canal النَّفَقُ العَجُزِيّ
Santorini's canal (ductus pancreaticus accessorius TA) قَناةُ سانْتوريني (القَناةُ البَنْكِرْياسِيَّةُ الإضافِيَّة)
Schlemm's canal (sinus venosus sclerae TA) قَناةُ شليم (الجَيبُ الوَريدِيُّ لِلصُّلْبَة)
scleral canal نَفَقُ الصُّلْبَة
scleroticochoroidal canal النَّفَقُ الصُّلْبِيُّ المَشيمِيّ
semicircular canals الأَنْفاقُ الهِلالِيَّة (العَظْمِيَّة)
seminal canal القَناةُ المَنَوِيَّة
serous canal (lymphatic capillary) قَناةُ مَصْلِيَّة (شُعَيرَةٌ لِمْفِيَّة)
sheathing canal النَّفَقُ الغِمْدِيّ
Sondermann's canals قَنَواتُ سُونْدَرْمان (في الجيب الوريدي لصلبة العين)
spermatic canal النَّفَقُ المَنَوِي
sphenopalatine canal (1. canalis palatovaginalis 2. canalis palatinus major) 1. النَّفَقُ الوَتِدِيُّ الحَنَكِيّ (النَّفَقُ الغِمْدِيُّ الحَنَكِيّ 2. النَّفَقُ الحَنَكِيُّ الكَبير)
sphenopharyngeal canal (canalis palatovaginalis) النَّفَقُ الوَتِدِيُّ البُلْعومِيّ (النَّفَقُ الغِمْدِيُّ الحَنَكِيّ)
spinal canal (canalis vertebralis) النَّفَقُ الشَّوكِيّ (النَّفَقُ الفِقَرِيّ)
spiral canal of cochlea نَفَقُ القَوقَعَةِ الحَلَزونِيّ
spiral canal of modiolus نَفَقُ عِمادِ القَوقَعَةِ الحَلَزونِيّ
spiroid canal (canalis facialis TA) النَّفَقُ الحَلَزونِيّ

فان هورن (القَناةُ الصَّدْرِيَّة)

ventricular canal (canalis gastricus) القَناةُ البُطَينِيَّة (في المَعِدَة) (القَناةُ المَعِدِيَّة)

Verneuil's canals قَنَواتُ فِيرْنُوي (وعاء رادف لجذع وريدي)

vertebral canal النَّفَقُ الفِقَرِيّ

vesicourethral canal القَناةُ المَثانِيَّةُ الإحْليلِيَّة

vestibular canal (scala vestibuli) القَناةُ الدِّهْليزِيَّة (السَّقالَةُ الدِّهليزِيّة)

vidian canal (canalis pterygoideus) نَفَقُ فيديوس (نَفَقٌ جَناحِي)

Volkmann's canals قَنَواتُ فُولْكمان (قنوات لمرور الدم في العظام غير قنوات هافيرس)

vomerine canal (canalis vomerovaginalis TA) النَّفَقُ الميكَعِيّ (النَّفَقُ الميكَعِيُّ الغِمْدِيُّ)

vomerovaginal canal النَّفَقُ الميكَعِيُّ الغِمْدِيّ

vulvar canal (vestibulum vaginae TA) القَناةُ الفَرْجِيَّة (دِهْليزُ المَهْبِل)

vulvo-uterine canal (vaginal canal) القَناةُ الفَرْجِيَّةُ الرَّحِمِيَّةُ (القَناةُ المَهْبِلِيَّة)

zygomatico-orbital canal النَّفَقُ الوَجْنِيّ الحَجاجِيّ

zygomaticofacial canal (foramen zygomaticofaciale) النَّفَقُ الوَجْنِيُّ الوَجْهِيّ (الثُّقْبَةُ الوَجْنِيَّةُ الوَجْهِيَّة)

zygomaticotemporal canal (foramen zygomaticotemporale) النَّفَقُ الوَجْنِيُّ الصُّدْغِيّ (الثُّقْبَةُ الوَجْنِيَّةُ الصُّدْغِيَّة)

canales TA 1. **أَنْفاق** (تمر فيها أوعية وأعصاب) 2. **قَنَوات** (يمر فيها سوائل)

canales alveolares maxillae TA الأَنْفاقُ السِّنْخِيَّةُ للفَكِّ العُلْوِيّ (تمر فيها الأوعية والأعصاب السنخية)

canales diploici TA أَنفاقُ خِلالِ اللَّوحَتَين (في عظام القحف)

canales longitudinales modioli TA أَنْفاقُ عِمادِ القَوقَعَةِ الطُّولانِيَّة (تمر فيه أوعية وأعصاب)

canales palatini الأَنْفاقُ الحَنَكِيَّة (يمر فيها سوائل)

canales palatini minores TA الأَنْفاقُ الحَنَكِيَّةُ الصَّغيرَة (يمر فيها أوعية وأعصاب)

canales semicirculares ossei TA الأَنْفاقُ الهِلالِيَّةُ العَظْمِيَّة (تمر فيه القنوات الهلالية الغشائية)

canalicular 1. **نُفَيقِيّ** 2. **قُنَيوِيّ**

canaliculi TA 1. **قُنَيّات** (يمر فيها سوائل) 2. **نُفَيقاتٌ** (تمر فيها الأوعية والأعصاب)

canaliculi caroticotympanici TA النُّفَيقاتُ السُّباتِيَّةُ الطَّبلِيَّة

canaliculi dentales TA النُّفَيقاتُ السِّنِّيَّة

canaliculus TA 1. **قُنَيَّةٌ** (يمر فيها سوائل) 2. **نُفَيْق** (يمر فيها سوائل)

canaliculus bilifer TA القُنَيَّةُ النَّاقِلَةُ للصَّفْراء

canaliculus chordae tympani نُفَيقُ الحَبْلِ الطَّبْلِي

canaliculus cochleae TA نُفَيقُ القَوقَعَة

canaliculus innominatus of Arnold (foramen petrosum) قُنَيَّةُ آرنولد اللاَّمُسَمَّاة (الثُّقْبَةُ الصَّخْرِيَّة)

canaliculus mastoideus TA النُّفَيقُ الخُشَّائِيّ

canaliculus of chorda tympani TA نُفَيقُ الحَبْلِ الطَّبْلِيّ

canaliculus of cochlea نُفَيقُ القَوقَعَة

canaliculus petrosus (sulcus nervi petrosi minoris) النُّفَيقُ الصَّخْرِيّ (تَلَمُ العَصَبِ الصَّخْرِيِّ الصَّغير)

canaliculus tympanicus TA النُّفَيقُ الطَّبْلِيّ

canalis TA 1. **نَفَق** (يمر فيه أوعية وأعصاب) 2. **قَناة** (يمر فيها سوائل)

canalis adductorius TA نَفَقُ المُقَرِّبَة (تمر فيه العَضَلَة المُقَرِّبَة)

canalis alimentarius القَناةُ الهَضْمِيَّة

canalis analis TA القَناةُ الشَّرجِيَّة

canalis caroticus TA نَفَقُ السُّباتِيّ (يمر فيه الشريان السباتي الغائر)

canalis carpi TA النَّفَقُ الرُّسْغِيّ (يمر فيه وتر العضلات المثنية لليد)

canalis centralis medullae spinalis TA القَناةُ المَرْكَزِيَّةُ للنُّخاع

canalis cervicis uteri TA قَناةُ عُنُقِ الرَّحِم

canalis radicis dentis TA نَفَقُ جَذْرِ السِّن
canalis reuniens القناةُ الاتحادية (بين القربة والكيس)
canalis sacralis TA النَّفَقُ العَجُزِيّ
canalis semicircularis anterior TA النَّفَقُ الهِلاَلِيّ الأماميّ (تمر فيه القناة الهلالية الغشائية الأمامية)
canalis semicircularis lateralis TA النَّفَقُ الهِلاَلِيُّ الوَحْشِيّ (تمر فيه القناة الهلالية الغشائية الوحشية)
canalis semicircularis posterior TA النَّفَقُ الهِلاَلِيُّ الخَلْفِيّ (تمر فيه القناة الهلالية الغشائية الخلفية)
canalis semicircularis superior النَّفَقُ الهِلاَلِيُّ العُلْوِيّ (تمر فيه القناة الهلالية الغشائية العلوية)
canalis spiralis cochleae TA نَفَقُ القَوقَعَةِ الحَلَزونِيّ (يمر فيه عصب)
canalis spiralis modioli TA نَفَقُ عِمادِ القَوقَعَةِ الحَلَزونِيّ (يمر فيه عصب)
canalis ventriculi TA القَناةُ البُطَينِيَّة (القَناةُ المَعِدِيَّة)
canalis vertebralis TA النَّفَقُ الفِقَرِيّ (تمر فيه السحايا والنخاع)
canalis vomerovaginalis TA النَّفَقُ الميكَعِيُّ الغِمْدِيّ

canals ‎1. **قَنَوات** 2. **أَنْفاق**
canals of modiolus أَنْفاقُ عِمادِ القَوقَعَة
canals of cartilage قَنواتُ الغُضْروف
canals of Hering قَنواتُ هِيرِينْغ (في القنيات الصفراوية)
canals of Rivinus (ductus sublinguales minores) قَنواتُ ريفنوس (القَنواتُ الصَّغيرَة تَحتَ اللِّسانِ)

canaux ‎1. **أَنْفاق** (تمر فيها أوعية وأعصاب) 2. **قَنَوات** (يمر فيها سوائل)

cancellated **إِسْفَنْجِيّ**
cancellated bone (substantia spongiosa ossium) عَظْمٌ اسْفَنْجِيّ (المادَّةُ الاسْفَنْجِيَّةُ العَظْمِيَّة)

cancelli TA [sing. cancellus] **إِسْفَنْجات** [ف: إِسْفَنْجَة] (بنية تشريحية سيبية)

cancellous **إِسْفَنْجِيّ** (صفة للنسيج العظمي)
cancellous bone عَظْمٌ اسْفَنْجِيّ

cancellus TA [pl. cancelli] **إِسْفَنْجَة** [ج: إِسْفَنْجات] (بنية تشريحية شبكة)

canalis chordae tympani نَفَقُ الحَبْلِ الطَّبْلِيّ (يمر فيه عصب الحَبْلِ الطَّبْلِي)
canalis condylaris TA, canalis condyloideus النَّفَقُ اللُّقْمِيّ (يمر فيه وريد)
canalis facialis [Fallopii] نَفَقُ الوَجْهِيّ (يمر فيه العصب الوَجْهِيّ)
canalis femoralis TA النَّفَقُ الفَخِذِيّ
canalis gastricus TA القَناةُ المَعِدِيَّة
canalis hyaloideus TA نَفَقُ الزُّجاجِيَّة (يمر فيه شريان)
canalis hypoglossi النَّفَقُ تَحْتَ اللِّسان (تمر فيه أوعية وأعصاب)
canalis incisivus TA النَّفَقُ القاطِعِيّ (تمر فيه أوعية وأعصاب)
canalis infraorbitalis TA النَّفَقُ تَحْتَ الحَجاجِ (تمر فيه أوعية وأعصاب)
canalis inguinalis TA النَّفَقُ الأُرْبِيّ (يمر فيه الحبل المنوي أوالرباط المبيضي)
canalis mandibulae TA النَّفَقُ الفَكِّيُّ السُّفْلِيّ (تمر فيه أوعية وأعصاب)
canalis musculotubarius TA نَفَقُ العَضَلَةِ النَّفيرِيَّة
canalis nasolacrimalis TA النَّفَقُ الأَنْفِيُّ الدَّمْعِيّ (تمر فيه القناة الدمعية)
canalis nutricius ossis النَّفَقُ المُغَذِّي للعَظْم (تمر فيه أوعية)
canalis obturatorius نَفَقُ المُسِدَّة (تمر فيه أوعية وأعصاب)
canalis opticus TA نَفَقُ العَصَبِ البَصَرِي
canalis palatinus major TA النَّفَقُ الحَنَكِيُّ الكَبير (تمر فيه أوعية وأعصاب)
canalis palatovaginalis TA النَّفَقُ الحَنَكِيُّ الغِمْدِيّ
canalis pharyngeus (canalis palatovaginalis TA) النَّفَقُ البُلْعومِيّ (النَّفَقُ الحَنَكِيُّ البُلْعومِيُّ)
canalis pterygoideus TA النَّفَقُ الجَناحِيّ
canalis pterygopalatinus النَّفَقُ الجَناحِيُّ الحَنَكِيّ
canalis pudendalis TA النَّفَقُ الفَرْجِيّ (تمر فيه الأوعية والأعصاب الفرجية)
canalis pyloricus TA القَناةُ البَوَّابِيَّة

canine نَابِيّ

canine eminence البَارِزَةُ النَّابِيَّة

canine fossa الحُفْرَةُ النَّابِيَّة

canine muscle (musculus levator anguli oris) العَضَلَةُ النَّابِيَّة (العَضَلَةُ الرَّافِعَةُ لِزاوِيَةِ الفَم)

caniniform نابِيُّ الشَّكل

caninus (musculus levator anguli oris) **النَّابِيَّة** (العَضَلَةُ الرّافِعَةُ لِزاوِيَةِ الفَم)

canna major (tibia) **الظُّنْبوب**

canna minor (fibula) **الشَّظِيَّة**

Cannon's point **نُقْطَةُ كانون** (في القولون المستعرض)

cant of mandible **مَمِيْلُ الفَك**

canth- 1. سابقة بمعنى **اللِّحَاظ** (الزاوية الوحشية للعين) 2. سابقة بمعنى **المُوْق** (الزاوية الإنسية للعين)

canthal **1. لِحاظِيّ 2. موقِيّ**

canthal ligaments أَرْبِطَةُ الموق

canthi [sing. canthus] **1. لِحاظان 2. موقان**

canthus- 1 **اللِّحَاظ** (الزاوية الوحشية العين) 2 **المُوْق** (الزاوية الإنسية للعين)

cap **قَلَنْسُوَة**

capillary **شُعَيرِيّ**

capillary loops عُرى شُعَيرِيَّة

capillary veins شُعَيْراتٌ وَرِيدِيَّة

capilli [sing. capillus] **شَعر** (الرَّأس) [ف: شَعْرَةٌ]

capillovenous **شُعَيرِيٌّ وَرِيدِيّ**

capillus [pl. capilli] **شَعْرَة** [ج: شَعْرٌ]

capita [sing. caput] 1. **الفَرْد** (في الإحصاء الحيوي) 2. **رُؤوس** [ف: رَأسٌ]

capitate **رَأسِيُّ الشَّكل**

capitate bone (os capitatum TA) العَظْمُ الكَبير

capitate eminence (capitulum humeri) البَارِزَةُ الرُّؤَيْسِيَّة (رُؤَيس العَضُد)

capitatum (os capitatum TA) **العَظْمُ الكبير**

capitellum **رُؤَيسُ العَضُد**

capitopedal **رَأسِيٌّ قَدَمِيّ**

capitula [sing. capitulum] **رُؤَيسات** [ف: رُؤَيْس]

capitular **رُؤَيسِي**

capitular articulation المَفْصِلُ الرُّؤَيسِيّ (مَفصِلُ رَأسِ الضِّلْع)

capitular fibulae (caput fibulae TA) رُؤَيسُ الشَّظِيَّة (رَأسُ الشَّظِيَّة)

capitular joint (articulatio capitis costae) مَفصِلُ رَأسِ الضِّلْع

capitular process النَّاتِئُ الرُّؤَيسِيّ

capitulum TA [pl. capitula] **رُؤَيس** [ج: رُؤَيسات]

capitulum costae (caput costae TA) رُؤَيسُ الضِّلْع (رَأسُ الضِّلْع)

capitulum humeri رُؤَيسُ العَضُدِ

capitulum mallei (caput mallei TA) رُؤَيسُ المِطْرَقَة (رَأسُ المِطْرَقَة)

capitulum mandibulae رُؤَيسُ الفَكِّ السُّفْلِيّ

capitulum of humerus رُؤَيسُ العَضُد

capitulum ossis metacarpalis (caput ossis metacarpalis) رُؤَيسُ عَظْمِ السِّنْع (رَأسُ عَظْمِ السِّنْع)

capitulum ossis metatarsalis (caput ossis metatarsalis) رُؤَيسُ عَظْمِ المِشْط (رَأسُ عَظْمِ المِشْط)

capitulum processus condyloidei mandibulae (caput mandibulae) رُؤَيسُ النَّاتِئِ اللُّقْمِيُّ للفَك السُّفْلِيّ (رَأسُ الفَك السُّفْلِي)

capitulum radii (caput radii) رُؤَيسُ الكُعْبُرَة (رَأسُ الكُعْبُرَة)

capitulum stapedis (caput stapedis) رُؤَيسُ الرِّكاب (رَأسُ الرِّكاب)

capitulum ulnae (caput ulnae) رُؤَيسُ الزَّنْد (رَأسُ الزَّنْد)

capreolary, capreolate **حَوالِقِيّ** (مُتَلَوٍّ كَحَوالِقِ الكَرْمَة)

capsula TA [pl. capsulae] **مِحْفَظَة** [ج: مَحافِظ]

capsula adiposa مِحفَظَةٌ شَحْمِيَّة

capsula adiposa renis TA مِحفَظَةُ الكُلْيَةِ الشَّحْمِيَّة

capsula articularis acromioclavicularis TA مِحفَظَةُ المَفْصِلِ الأَخرَمِيِّ التَّرْقُوِيّ

capsula articularis articulationis tarsi transversae

TA مِحْفَظَةُ المَفْصِلِ الكاحِلِيِّ المُسْتَعْرِض

capsula articularis articulationis temporomandibularis TA مِحْفَظَةُ المَفْصِلِ الصُّدْغِيِّ الفَكِّيِّ

capsula articularis articulationum vertebrarum TA مِحْفَظَةُ المَفْصِلِ الفِقْرِي

capsula articularis atlanto-occipitalis TA مِحْفَظَةُ المَفْصِلِ الفَهْقِيِّ القَذالِي

capsula articularis atlantoaxialis lateralis TA مِحْفَظَةُ المَفْصِلِ الفَهْقِيِّ المِحْوَرِيِّ الوَحْشِي

capsula articularis calcaneocuboidea TA مَحْفَظَةُ المَفْصِلِ العَقِبِيِّ النَّرْدِي

capsula articularis capitis costae TA مِحْفَظَةُ مَفْصِلِ رَأْسِ الضِّلْع

capsula articularis carpometacarpea pollicis مِحْفَظَةُ المَفْصِلِ الرُّسْغِيِّ السِّنْعِيِّ لإبهام اليَد

capsula articularis costotransversaria TA مِحْفَظَةُ المَفْصِلِ الضِّلْعِيِّ المُسْتَعْرِض

capsula articularis coxae TA مِحْفَظَةُ مَفْصِلِ الوَرِك

capsula articularis cricoarytenoidea TA مِحْفَظَةُ المَفْصِلِ الحِلْقِيِّ الطِّرْجِهالِي

capsula articularis cricothyroidea TA مِحْفَظَةُ المَفْصِلِ الحِلْقِيِّ الدَّرَقِيّ

capsula articularis cubiti مِحْفَظَةُ مَفْصِلِ المِرْفَق

capsula articularis genus TA مِحْفَظَةُ مَفْصِلِ الرُّكْبَة

capsula articularis humeri TA مِحْفَظَةُ مَفْصِلِ العَضُد

capsula articularis mandibulae مِحْفَظَةُ مَفْصِلِ الفَك

capsula articularis manus TA مِحْفَظَةُ مَفْصِلِ اليَد

capsula articularis TA مِحْفَظَةٌ مَفْصِلِيَّة

capsula articularis ossis pisiformis TA مِحْفَظَةُ مَفْصِلِ العَظْمِ الحِمِّصِي

capsula articularis radioulnaris distalis TA مِحْفَظَةُ المَفْصِلِ الكُعْبُرِيِّ الزَّنْدِيِّ القاصي

capsula articularis sternoclavicularis TA مِحْفَظَةُ المَفْصِلِ القَصِّيِّ التَّرْقُوِي

capsula articularis sternocostalis TA مِحْفَظَةُ المَفْصِلِ القَصِّيِّ الضِّلْعِي

capsula articularis talocalcanea TA مِحفَظَةُ المَفْصَلِ الكَاحِلِيِّ العَقِبِي

capsula articularis talocruralis TA مِحْفَظَةُ المَفْصِلِ الكَاحِلِيِّ السَّاقِي

capsula articularis talonavicularis مِحْفَظَةُ المَفصِلِ الكَاحِلِيِّ الزَّورَقِي

capsula articularis tibiofibularis TA مِحْفَظَةُ المَفْصِلِ الظُّنبوبِيِّ الشَّظَوِي

capsula bulbi (vagına bulbı) مِحفَظَةُ البَصَلَةِ العَينِيَّة (غِمْدُ المُقْلَة)

capsula cordis (pericardium) التَّامور

capsula externa TA (external capsule) المِحْفَظَةُ الظَّاهِرَة

capsula extrema TA المِحْفَظَةُ القُصْوَى

capsula fibrosa المِحْفَظَةُ اللِّيفِيَّة

capsula fibrosa glandulae thyroideae TA المِحفَظَةُ اللِّيفِيَّةُ للدَّرَق

capsula fibrosa hepatis المِحفَظَةُ اللِّيفِيَّةُ للكَبِد

capsula fibrosa perivascularis TA المِحفَظَةُ اللِّيفِيَّةُ المُحِيطَةُ بالوِعاء

capsula fibrosa renis TA المِحفَظَةُ اللِّيفِيَّةُ للكُلْيَة

capsula glandulae thyroideae مِحْفَظَةُ الغُدَّةِ الدَّرَقِيَّة

capsula glomeruli TA مِحْفَظَةٌ كُبَيبِيَّة

capsula interna TA المِحفَظَةُ الغَائِرة

capsula lentis TA مِحْفَظَةُ النَّواةِ العَدَسِيَّة

capsula lienis مِحْفَظَةُ الطِّحال

capsula nuclei dentati مِحْفَظَةُ النَّواةِ المُسَنَّنَة

capsula serosa lienis مِحْفَظَةُ الطِّحالِ المَصْلِيَّة

capsula tonsillaris TA مِحْفَظَةُ اللَّوزَة

capsulae TA [sing. capsula] **مَحافِظ** [ف: محفظة]

capsulae articulares carpometacarpeae TA مَحافِظُ المَفاصِلِ الرُّسْغِيَّةِ السِّنْعِيَّة

capsulae articulares digitorum manus مَحافِظُ مَفاصِلِ أصابِعِ اليَد

capsulae articulares digitorum pedis مَحافِظُ مَفاصِلِ

أصَابِعِ القَدَم

capsulae articulares intermetacarpeae TA مَحافِظ المَفاصِلِ بَينَ السِّنْعِيَّة

capsulae articulares intermetatarseae TA مَحافِظ المَفاصِلِ بَينَ المِشْطِيَّة

capsulae articulares interphalangearum manus TA مَحافِظُ المَفاصِلِ بَينَ أصابعِ اليَدِ

capsulae articulares interphalangearum pedis TA مَحافِظُ المَفاصِلِ بَينَ أصَابعِ القَدَمِ

capsulae articulares metacarpophalangeae TA مَحافِظُ المَفاصِلِ السِّنْعِيَّةِ السُّلاَمِيَّة

capsulae articulares metatarsophalangeae TA مَحافِظُ المَفاصِلِ المِشْطِيَّةِ السُّلاَمِيَّة

capsulae articulares tarsometatarseae TA مَحَافِظُ المَفْصِلِ الكاحِلِيِّ المِشْطِي

capsulae nuclei lentiformis مَحفظتا النَّوَاةِ العَدَسِيَّة (الظاهرة والغائرة)

capsulae renis مَحفظتا الكُلْيَة (الشحمية والليفية)

capsular **مِحْفَظِيّ**

capsular ligament (ligamenta capsularia) رِباطٌ مِحْفَظِيّ (مِحْفَظَةٌ مَفْصِلِيَّة)

capsular matrix مَطْرِسٌ مِحْفَظِيّ

capsular membrane (capsula articularis) الغِشاءُ المِحْفَظِيّ (لِمِحْفَظَةُ المَفْصِلِيَّة)

capsular vein وَرِيدٌ مِحْفَظِيّ

capsule 1. **كَبْسولَة** (مستحضر دوائي) 2. **مِحْفَظَة** [تشريح]

accessory adrenal capsules (glandulae suprarenales accessoriae TA) المَحافِظُ الكُظْرِيَّةُ الإضافِيَّة (الغُدَدُ الكُظْرِيَّةُ الإضافِيَّة)

acoustic capsule (otic capsule) المِحْفَظَةُ السَّمْعِيَّة (مِحْفَظَةُ الأُذُن)

adherent capsule مِحْفَظَةٌ مُلْتَصِقَة

adipose capsule مِحْفَظَةٌ شَحْمِيَّة

adrenal capsule (glandula suprarenalis TA) المِحفَظَةُ الكُظْرِيَّة (الغُدَّةُ الكُظْرِيَّة)

amalgam capsule مِحْفَظَةُ المُلْغَم

articular capsule مِحْفَظَةٌ مَفْصِلِيَّة

auditory capsule المِحْفَظَةُ السَّمْعِيَّة

bacterial capsule مِحْفَظَةٌ جُرْثومِيَّة

biopsy capsule كَبْسولَةٌ خازِعَة

Bonnet's capsule (vagina bulbi) مِحْفَظَةُ بونيه (غِمْدُ المُقْلة)

Bowman's capsule (capsula glomeruli) مِحْفَظَةُ بومان (مِحْفَظَةُ الكُبَيبَة)

brood capsules مَحَافِظُ الحَضْن (في الكيسَةِ العُدارِيَّة)

capsule of glomerulus مِحْفَظَةُ الكُبَيبَة

capsule of heart (pericardium) التَّأمور

capsule of lens مِحْفَظَةُ العَدَسَة

capsules of the brain المَحافِظُ الدِّماغِيَّة

cartilage capsule مِحْفَظَةُ الغُضْروف

Crosby capsule كَبْسولَةُ كرُوسْبِي (للحصول على خَزْعَةٍ مَعَوِيَّة)

crystalline capsule (capsula lentis) مِحْفَظَةُ البِلَّورَة (مِحْفَظَةُ العَدَسَة)

decavitamin capsule كَبْسولَةُ الفيتاميناتِ العَشَرَة

dental capsule (periodontium TA) المِحْفَظَةُ السِّنِّيَّة (دَوَاعِمُ السِّن)

enteric capsule كَبْسولَةٌ مِعَوِيَّة

external capsule المِحْفَظَةُ الظَّاهِرَة

extreme capsule المِحْفَظَةُ القُصْوَى

fatty capsule of kidney مِحْفَظَةُ الكُلْيَةِ الدُّهْنِيَّة

fibrous articular capsule مِحْفَظَةٌ مَفْصِلِيَّةٌ لِيفِيَّة

fibrous capsule مِحْفَظَةٌ لِيفِيَّة

fibrous capsule of corpora cavernosa of penis المِحْفَظَةُ اللِّيفِيَّةُ لِلجِسْمِ الكَهْفِيِّ لِلقَضِيب

fibrous capsule of graafian follicle المِحْفَظَةُ اللِّيفِيَّةُ لِجُرَيبِ غراف

fibrous capsule of kidney المِحْفَظَةُ اللِّيفِيَّةُ للكُلْيَة

fibrous capsule of liver المِحْفَظَةُ اللِّيفِيَّةُ للكَبِد

fibrous capsule of spleen المِحْفَظَةُ اللِّيفِيَّةُ للطِّحال

fibrous capsule of testis المِحْفَظَةُ اللِّيفِيَّةُ للخُصْيَة

fibrous capsule of thyroid gland المِحْفَظَةُ اللِّيفِيَّةُ

Tenon's capsule (vagina bulbi) مِحْفَظَةُ تينون (غِمْدُ المُقْلَة)

capsulolenticular **مِحْفَظِيٌّ عَدَسِيّ**

capsulopupillary membrane **الغِشاءُ الحَدَقِيُّ المِحْفَظِيّ**

caput TA **رَأس**

caput breve musculi bicipitis brachii TA الرَّأسُ القَصيرُ لذاتِ الرَّأسَينِ العَضُدِيَّة

caput breve musculi bicipitis femoris TA الرَّأسُ القَصيرُ لذاتِ الرَّأسَينِ الفَخْذِيَّة

caput cornus dorsalis medullae spinalis TA رَأسُ القَرْنِ الظَّهرانِيّ للنُّخاع

caput cornus posterioris medullae spinalis TA رَأسُ القَرْنِ الخَلْفِيِّ للنُّخاع

caput costae TA رَأسُ الضِّلع

caput distortum (torticollis) الْتِواءُ الرَّأس (صَعَر)

caput epididymidis TA رَأسُ البَرْبَخ

caput femoris TA رَأسُ عَظْمِ الفَخِذ

caput fibulae TA رَأسُ الشَّظِيَّة

caput gallinaginis (colliculus seminalis Na) الأُكَيمَةُ المَنَوِيَّة

caput humerale رَأسُ عَظْمِ العَضُد

caput humerale musculi flexoris carpi ulnaris TA الرَّأسُ العَضُدِيُّ لِلعَضَلَةِ الزَّنْدِيَّةِ المُثْنِيَةِ للرُّسْغ

caput humerale musculi flexoris digitorum sublimis الرَّأسُ العَضُدِيُّ للعَضَلَةِ السَّطْحِيَّةِ المُثْنِيَةِ للأَصابع

caput humerale musculi pronatoris teretis TA الرَّأسُ العَضُدِيُّ للعَضَلَةِ الكابَّةِ المُدَوَّرَة

caput humeri TA رَأسُ عَظْمِ العَضُد

caput humero-ulnare musculi flexoris digitorum superficialis TA الرَّأسُ العَضُدِيُّ الزَّنْدَيُّ لِلعَضَلَةِ السَّطْحِيَّةِ المُثْنِيَةِ للأَصابع

caput infraorbitale musculi quadrati labii superioris (musculus levator labii superioris) رَأسُ العَضَلَةِ تَحْتَ الحَجاجِيَّةِ المُرَبَّعَةِ للشَّفَةِ العُلْوِيَّة (العَضَلَةُ الرَّافِعَةُ لِلشَّفَةِ العُلْوِيَّة)

للدَّرَق

formalized capsule كَبْسولَةٌ مُعامَلَةٌ بالفُورْمالين

Gerota's capsule (fascia renalis) مِحْفَظَةُ جيروتا (اللِّفافَةُ الكُلْوِيَّة)

Glisson's capsule مِحْفَظَةُ غليسون (1. المِحْفَظَةُ اللِّيفِيَّةُ حَولَ الوِعائِيَّة 2. المِحْفَظَةُ الكَبِدِيَّةُ اللِّيفِيَّة)

glomerular capsule مِحْفَظَةُ الكُبَيبَة

hepatobiliary capsule (capsula fibrosa perivascularis) المِحْفَظَةُ الكَبِدِيَّةُ الصَّفْراوِيَّة (المِحْفَظَةُ اللِّيفِيَّةُ حَولَ الوِعائِيَّة)

internal capsule المِحْفَظَةُ الغائِرَةُ

joint capsule (capsula articularis) مِحْفَظَةٌ مَفْصِلِيَّة

lenticular capsule مِحْفَظَةُ العَدَسَة

malpighian capsule (capsula glomeruli) مِحْفَظَةُ مالْبيغي (مِحْفَظَةُ الكُبَيبَة)

Muller capsule (capsula glomeruli) مِحْفَظَةُ مُولِّر (مِحْفَظَةُ الكُبَيبَة)

mullerian malpighian capsule (capsula glomeruli) مِحْفَظَةُ مولِّر–مالبيغي (مِحْفَظَةُ الكُبَيبَة)

nasal capsule مِحْفَظَةٌ أَنْفِيَّة

ocular capsule (vagina bulbi) المِحْفَظَةُ العَينِيَّة (غِمْدُ المُقْلَة)

optic capsule المِحْفَظَةُ البَصَرِيَّة (في الجَنين)

otic capsule مِحْفَظَةُ الأُذُن (الدَّاخِلِيَّة)

pelvioprostatic capsule (fasciae prostatae) المِحْفَظَةُ الحَوضِيَّةُ البُرُوسْتاتِيَّة (اللِّفافَةُ البُروسْتاتِيَّة)

perinephric capsule (capsula adiposa renis) المِحْفَظَةُ حَولَ الكُلْيَة (مِحْفَظَةُ الكُلْيَةِ الشَّحْمِيَّة)

periotic capsule المِحْفَظَةُ المُحيطَةُ بالأُذُن (في الجَنين)

radiotelemetering capsule كَبْسولَةٌ لاسِلْكِيَّة

renal capsule مِحْفَظَةُ الكُلْيَة

seminal capsule (vesicula seminalis) المِحْفَظَةُ المَنَوِيَّة (الحُوَيصِلَةُ المَنَوِيَّة)

suprarenal capsule الكُظْر

synovial capsule مِحْفَظَةٌ زُلَيلِيَّة

telemetric capsule كَبْسولَةٌ لاسِلْكِيَّة

caput lateral musculi tricipitis brachii TA الرَّأسُ الوَحْشِيُّ لثُلاَثِيَّةِ الرُّؤوسِ العَضُدِيَّة
caput laterale musculi gastrocnemii TA الرَّأسُ الوَحْشِيُّ لعَضَلَةِ السَّاق
caput lienis رَأسُ الطِّحال
caput longum musculi bicipitis brachii TA الرَّأسُ الطَّويلُ لذاتِ الرَّأسَينِ العَضُدِيَّة
caput longum musculi bicipitis femoris TA الرَّأسُ الطَّويلُ لذاتِ الرَّأسَينِ الفَخْذِيَّة
caput longum musculi tricipitis brachii TA الرَّأسُ الطَّويلُ لثُلاَثِيَّةِ الرُّؤوسِ العَضُدِيَّة
caput mallei TA رَأسُ المِطْرَقَة
caput mandibulae TA رَأسُ الفَكِّ السُّفْلِيّ
caput mediale musculi gastrocnemii TA الرَّأسُ الإِنْسِيُّ لعَضَلَةِ السَّاق
caput mediale musculi tricipitis brachii TA الرَّأسُ الإِنْسِيُّ لثُلاَثِيَّةِ الرُّؤوسِ العَضُدِيَّة
caput medusae رَأسُ المِدوسَة (أوردة سرية متوسعة حول سرة الوليد)
caput musculi TA رَأسُ العَضَلَة
caput nuclei caudati TA رَأسُ النَّواةِ المُذَنَّبَة
caput obliquum musculi adductoris hallucis TA الرَّأسُ المائِلُ لمُقَرِّبَةِ إبْهامِ القَدَم
caput obliquum musculi adductoris pollicis TA الرَّأسُ المائِلُ لمُقَرِّبَةِ إبْهامِ اليَدِ
caput ossis femoris TA رَأسُ عَظْمِ الفَخِذ
caput ossis metacarpalis TA رَأسُ عَظْمِ السِّنْع
caput ossis metatarsalis TA رَأسُ عَظْمِ المِشْط
caput pancreatis TA رَأسُ البَنْكِرْياس
caput penis (glans penis) حَشَفَةُ القَضيب
caput phalangis digitorum manus TA رَأسُ سُلامَى إصْبَعِ اليَد
caput phalangis digitorum pedis TA رَأسُ سُلامَى إصْبَعِ القَدَم
caput radiale musculi flexoris digitorum superficialis TA الرَّأسُ الكُعْبُرِيُّ لِمُثْنِيَةِ الأصابِع السَّطْحِيَّة
caput radii TA رَأسُ الكُعْبُرَة
caput stapedis TA رَأسُ الرِّكاب
caput tali TA رَأسُ الكاحِل
caput transversum musculi adductoris hallucis TA الرَّأسُ المُسْتَعْرِضُ لمُقَرِّبَةِ إبْهامِ القَدَم
caput transversum musculi adductoris pollicis TA الرَّأسُ المُسْتَعْرِضُ لمُقَرِّبَةِ إبْهامِ اليَد
caput ulnae TA رَأسُ الزَّنْد
caput ulnare musculi flexoris carpi ulnaris TA الرَّأسُ الزَّنْدِيُّ للعَضَلَةِ الزَّنْدِيَّةِ المُثْنِيَةِ للرُّسْغ
caput ulnare musculi pronatoris teretis TA الرَّأسُ الزَّنْدِيُّ للكابَّةِ المُدَوَّرَة
caput zygomaticum musculi quadrati labii superioris الرَّأسُ الوَجْنِيُّ لرَافِعَةِ الشَّفَةِ العُلْيا
Carabelli cusp **شُرْفَةُ كارابيلّي** [أسنان]
Carabelli tubercle **حُدَيْبَةُ كارابيلي** (على الطاحنة العلوية عند القوقازيين)
Carcassonne's ligament (ligamentum puboprostaticum) **رِباطُ كاركاسُون** (الرِّباطُ العانِيُّ البرُوسْتاتِيّ)
cardia **فُؤاد**
cardia of stomach, cardia ventriculi فُؤادُ المَعِدَة
cardiac **1. فُؤادِيّ 2. قَلْبِيّ**
cardiac antrum غارُ الفُؤاد
cardiac center مَرْكَزٌ قَلْبِيّ
cardiac chamber غُرْفَةُ القَلْب
cardiac ganglia العُقَدُ القَلْبِيَّة
cardiac glands الغُدَدُ الفُؤادِيَّة (في المعدة)
cardiac impression انْطِباعُ القَلْب
cardiac impression of liver انْطِباعُ القَلْبِ عَلَى الكَبِد
cardiac impression of lung انْطِباعُ القَلْبِ عَلَى الرِّئَة
cardiac incisure of left lung الثُّلْمَةُ القَلْبِيَّةُ في الرِّئَةِ اليُسْرَى
cardiac incisure of stomach ثُلْمَةُ فُؤادِ المَعِدَة
cardiac jelly هُلاَمُ القَلْب
cardiac lymphatic ring حَلَقَةٌ قَلْبِيَّةٌ لِمْفِيَّة

cardiac muscle عَضَلٌ قَلْبِيّ؛ عَضَلَةُ القَلْب
cardiac narrowing of esophagus ضِيقَةُ المَرِيءِ القَلْبِيَّة
cardiac notch of left lung الثُّلْمَةُ القَلْبِيَّةُ للرِّئَةِ اليُسْرَى
cardiac notch of stomach الثُّلْمَةُ الفُؤادِيَّةُ للمَعِدَة
cardiac opening (ostium cardiacum) الفُتْحَةُ الفُؤادِيَّة (الفُوهَةُ الفُؤادِيَّة)
cardiac orifice فُوْهَةُ الفُؤاد
cardiac plexus الضَّفيرَةُ القَلْبِيَّة
cardiac sphincter (cardioesophageal sphincter) مَصَرَّةُ الفُؤاد (المَصَرَّةُ الفُؤادِيَّةُ المَريئِيَّة)
cardiac stomach المَعِدَةُ الفُؤادِيَّة (قسم المعدة القريب من المريء)
cardiac valves الصِّماماتُ القَلْبِيَّة
cardiac veins الأَوردَةُ القَلْبِيَّة
cardiac veins smallest الأَوردَةُ القَلْبِيَّةُ الصُّغْرَى

cardinal رَئيسِيّ
cardinal ligament الرِّباطُ الرَّئيسِيّ
cardinal points النِّقاطُ الرَّئيسِيَّة
cardinal veins الأَوردَةُ الرَّئيسِيَّة

cardio- سابقة بمعنى **قَلْبِيّ**
cardioaccelerating center **مَرْكَزٌ مُسَرِّعٌ (مُعَجِّلٌ) للقَلْب**
cardioaortic **قَلْبِيٌّ أَبْهَرِيّ**
cardioarterial **قَلْبِيٌّ شِرْيانِيّ**
cardiocirculatory **قَلْبِيٌّ دَوَرانِيّ**
cardiodiaphragmatic **قَلْبِيٌّ حِجابِيّ**
cardiodiaphragmatic angle الزاوِيَةُ القَلْبِيَّةُ الحِجابِيَّة
cardiodilator **مُوَسِّعَةُ الفُؤاد** (أداة أو شمعة)
cardioesophageal **فُؤادِيٌّ مَريئِيّ**
cardioesophageal sphincter المَصَرَّةُ الفُؤادِيَّةُ المَريئِيَّة
cardioesophageal valve الصِّمامُ الفُؤادِيُّ المَريئِيّ
cardiohepatic **قَلْبِيٌّ كَبِدِيّ**
cardiohepatic angle الزاوِيَةُ القَلْبِيَّةُ الكَبِدِيَّة
cardiohepatic triangle المُثَلَّثُ القَلْبِيُّ الكَبِدِيّ
cardioid **قَلْبِيُّ الشَّكْل**
cardioinhibitory center **مَرْكَزٌ مُثَبِّطٌ للقَلْب**
cardiomotor center **مَرْكَزٌ مُحَرِّكٌ للقَلْب**

cardionector (systema conducens cordis) **الجِهازُ المُوَصِّلُ القَلْبِيُّ**
cardionephric **قَلْبِيٌّ كُلْوِيّ**
cardioneural **قَلْبِيٌّ عَصَبِيّ**
cardiophrenic angle **الزّاوِيَةُ القَلْبِيَّةُ الحِجابِيَّة**
cardiopneumatic **قَلْبِيٌّ تَنَفُّسِيّ؛ قَلْبِيٌّ رِئَوِيّ**
cardiopulmonary resuscitation الإِنْعاشُ القَلْبِيُّ الرِّئَوِيُّ
cardiopyloric **فُؤادِيٌّ بَوّابِيّ**
cardiorenal **قَلْبِيٌّ كُلْوِيّ**
cardiovalvular **قَلْبِيٌّ صِمامِيّ**
cardiovascular center **مَرْكَزٌ قَلْبِيٌّ وِعائِيّ**
cardiovascular system الجِهازُ القَلْبِيُّ الوِعائِيّ
cardiovascular-renal **قَلْبِيٌّ وِعائِيٌّ كُلْوِيّ**
caricous **تينِيُّ الشَّكْل**
carina **جُؤْجُؤ**
carina fornicis جُؤْجُؤُ القَبْو
carina nasi جُؤْجُؤُ الأَنْف
carina of trachea carina tracheae TA جُؤْجُؤُ الرُّغامَى
carina urethralis vaginae TA الجُؤْجُؤُ الإِحْليلِيُّ للمَهْبِل
carinae [sing. carina] **جَآجِئ** [ف: جُؤْجُؤ]
carinate **جُؤْجُؤِيّ**
cariniform cartilage **الغُضْروفُ الجُؤْجُؤِيُّ الشَّكْل**
carnassial **قاطِع** (السِّنُّ القاطِعَةُ لِلَّحْم)
carnosity **بارِزَةٌ لَحْمِيَّة**
caro **مُرَبَّع**
caro quadrata manus (musculus palmaris brevis) العَضَلَةُ المُرَبَّعَةُ للَيَد (العَضَلَةُ الرّاحِيَّةُ القَصيرَة)
caro quadrata sylvii (musculus quadratus plantae) عَضَلَةُ سيلفيوس المُرَبَّعَة (العَضَلَةُ الرُّباعِيَّةُ الأَخْمَصِيَّة)
carotico- سابقة بمعنى **سُباتِيّ**
caroticotympanic **سُباتِيٌّ طَبْلِيّ**
caroticotympanic artery الشِّرْيانُ السُّباتِيُّ الطَّبْلِيّ
caroticotympanic canaliculi النُّقَيقاتُ السُّباتِيَّةُ الطَّبْلِيَّة

caroticotympanic canals (canaliculi caroticotympanici TA) الأنفاقُ السُّباتيَّةُ الطَّبْلِيَّةُ (النُّفَيقاتُ السُّباتيَّةُ الطَّبْلِيَّةُ)

caroticotympanic foramina (canaliculi caroticotympanici TA) الثُّقَبُ السُّباتيَّةُ الطَّبْلِيَّة (النُّفَيقاتُ السُّباتيَّةُ الطَّبْلِيَّة)

caroticotympanic nerves الأعْصابُ السُّباتيَّةُ الطَّبْلِيَّة

carotid **سُباتِيّ**

carotid artery الشِّرْيانُ السُّباتِيّ

carotid body الجِسْمُ السُّباتِيّ

carotid bulb بَصَلَةُ السُّباتِيّ

carotid canal النَّفَقُ السُّباتِيّ

carotid gland (glomus caroticum) الكُبَّةُ السُّباتِيَّة

carotid groove of sphenoid bone التَّلَمُ السُّباتِيُّ للعَظْمِ الوَتَدِيّ

carotid nerve العَصَبُ السُّباتِيّ

carotid plexus الضَّفيرَةُ السُّباتِيَّة

carotid ridge الحَرْفُ السُّباتِيّ

carotid sheath الغِمْدُ السُّباتِيّ

carotid trigone المُثَلَّثُ السُّباتِيّ

carotid tubercle of sixth cervical vertebra الحُدَيبَةُ السُّباتِيَّةُ للفِقْرَةِ الرَّقَبِيَّةِ السَّادِسَة

superior carotid triangle المُثَلَّثُ السُّباتِيُّ العُلْوِيّ



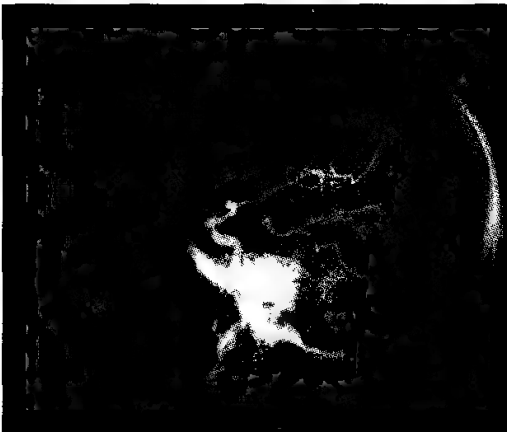

carotid angiogram **صورة للشريان السُّباتي**

carpal **رُسْغِيّ**

carpal canal, carpal tunnel النَّفَقُ الرُّسْغِيُّ (يمر فيه وتر عضلي)

carpale **عَظْمٌ رُسْغِيّ**

carpocarpal **رُسْغِيٌّ رُسْغِيّ**

carpometacarpal **رُسْغِيٌّ سِنْعِيّ**

carpometacarpal articulation of thumb المَفْصِلُ الرُّسْغِيُّ السِّنْعِيُّ للإِبْهام

carpometacarpal articulations المَفاصِلُ الرُّسْغِيَّةُ السِّنْعِيَّة

carpometacarpal ligaments anterior (ligamentae carpometacarpallae palmariae) الأَرْبِطَةُ الرُّسْغِيَّةُ السِّنْعِيَّةُ الأَمامِيَّة (الأَرْبِطَةُ الرُّسْغِيَّةُ السِّنْعِيَّةُ الرَّاحِيَّة)

carpopedal **رُسْغِيٌّ قَدَمِيّ**

carpus **رُسْغِيٌّ سُلامِيّ**

carpophalangeal **رُسْغ**

carrefour (decussation) **تَصالُب**

carrying angle **زاوِيَةُ الحَمْلِ** (الزَّاوِيَةُ المَحْمِلِيَّةُ الساعِدِيَّة)

cartilage **غُضْروف** [ج: غَضاريف]

accessory cartilages of nose غَضاريفُ الأَنْفِ الإضافِيَّة

accessory nasal cartilages غَضاريفُ الأنْفِ الإضافِيَّة

annular cartilage (cartilago cricoidea) الغُضْروفُ الحَلَقِيّ (الغُضْروفُ الحِلْقِيّ)

aortic cartilage الغُضْروفُ الأَبْهَرِيّ

arthrodial cartilage, articular cartilage غُضْروفٌ مَفْصِلِيّ

arytenoid cartilage الغُضْروفُ الطِّرْجِهالِيّ

auricular cartilage غُضْروفُ الأُذُن

basal cartilage, basilar cartilage (basal plate) الغُضْروفُ القاعِدِيّ (الصَّفيحَةُ القاعِدِيَّة)

branchial cartilage غُضْروفٌ خَيْشُومِيّ

calcified cartilage غُضْروفٌ مُتَكَلِّس

cariniform cartilage الغُضْروفُ الجُؤْجُؤِيُّ الشَّكْل

cartilage bone عَظْمٌ غُضْروفِيّ

cartilage matrix مِطْرَسٌ غُضْروفِيّ

cartilage of acoustic meatus غُضْروفُ صِماخِ السَّمْع
cartilage of auditory tube غُضْروفُ النَّفير (السَّمْعِيّ)
cartilage of auricle غُضْروفُ الأُذُن
cartilage of nasal septum غُضْروفُ الحَاجِزِ الأَنْفِيّ؛ غُضْروفُ الوَتيرَة
cartilages of nose غَضاريفُ الأَنْف
cellular cartilage غُضْروفٌ خَلَوِيّ
ciliary cartilages الغَضاريفُ الهدَبِيَّة
circumferential cartilage غُضْروفٌ كِفافِيّ
conchal cartilage غُضْروفٌ مَحارِيّ
condylar cartilage الغُضْروفُ اللُّقْمِيّ
connecting cartilage غُضْروفٌ اتِّصالي
corniculate cartilage الغُضْروفُ القُرَيْنِيّ
costal cartilage غُضْروفٌ ضِلْعِيّ
cricoid cartilage الغُضْروفُ الحِلْقِيّ
cuneiform cartilage الغُضْروفُ الإِسْفِينِيّ
dentinal cartilage غُضْروفٌ عاجِيّ
diarthrodial cartilage (articular cartilage) غُضْروفٌ مَفْصِلِيّ
ectethmoidal cartilage غُضْروفُ ظاهِرِ الغِرْبالي
elastic cartilage غُضْروفٌ مارِن
embryonic cartilage غُضْروفٌ مُضْغِيّ
ensiform cartilage (processus xiphoideus) الغُضْروفُ الخِنْجَرِيّ (الرَّهابَة)
epactal cartilages (cartilagines nasales accessoriae) غَضاريفُ الأَنْفِ الإِضافِيَّة
epiglottic cartilage غُضْروفُ لِسانِ المِزْمار
epiphyseal cartilage غُضْروفٌ مُشاشِيّ
episternal cartilage الغُضْروفُ فَوقَ القَصِّ
eustachian cartilage (cartilago tubae auditivae) غضروف يوستاكيوس (غُضْروفُ النَّفيرِ السَّمْعِيّ)
external semilunar cartilage of knee joint الغُضْروفُ الهِلالِيُّ الظَّاهِرُ لِمَفْصِلِ الرُّكْبَة
falciform cartilages الغَضاريفُ المِنْجَلِيَّة
fetal cartilage غُضْروفٌ جَنينِيّ
floating cartilage غُضْروفٌ عائِم
gingival cartilage غُضْروفٌ لِثَوِيّ
greater alar cartilage الغُضْروفُ الجَناحِيُّ الكَبير
growth cartilage غُضْروفُ النُّمو
guttural cartilage (cartilago arytenoidea) الغُضْروفُ الحَنْجَرِيّ (الغُضْروفُ الطِّرْجِهالِيّ)
hyaline cartilage الغُضْروفُ الهيالينِيّ
inferior cartilage of nose الغُضْروفُ السُّفْلِيُّ للأَنْف
innominate cartilage (cartilago cricoidea) الغُضْروفُ اللامُسَمَّى (الغُضْروفُ الحِلْقِيّ)
interarticular cartilage (1. an interarticular disk 2. ligamentum longitudinale posterius) الغُضْروفُ بَينَ المَفاصِلِ (1. قُرْصٌ داخِلَ المَفْصِل 2. الرِّباطُ الخَلْفِيُّ الطُّولانِيّ)
interarticular cartilage of little head of rib الغُضْروفُ بَينَ مفاصِلِ الرَّأْسِ الصَّغيرِ للضِّلْع
interarticular costal cartilage (ligamentum sternocostale intraarticulare) الغُضْروفُ الضِّلْعِيُّ بَيْنَ المَفَاصِلِ (الرِّباطُ القَصِّيُّ الضِّلْعِيُّ بَيْنَ المَفَاصِل)
internal semilunar cartilage of knee joint الغُضْروفُ الهِلالِيُّ الغائِرُ لِمَفْصِلِ الرُّكْبَة
interosseous cartilage (connecting cartilage) الغُضْروفُ بَينَ العِظام (غُضْروفٌ اتِّصالِيّ)
intersphenoid cartilage الغُضْروفُ دَاخِلَ العظمِ الوَتِدِيّ
intervertebral cartilages الغَضاريفُ بَينَ الفِقَرات (الأَقْراصُ الفِقَرِيَّة)
intrathyroid cartilage الغُضْروفُ دَاخِلَ الدَّرَقِيّ (في الجنين)
investing cartilage (articular cartilage) غُضْروفٌ مَفْصِلِيّ
Jacobson's cartilage (cartilago vomeronasalis) غُضْروفُ جاكُوبْسُون (الغُضْروفُ الميكَعِيُّ الأَنْفِيّ)
laryngeal cartilage of Luschka (cartilago sesamoidea ligamenti vocalis) الغُضْروفُ الحَنْجَرِيُّ بحسب لُوشكا (الغُضْروفُ السِّمْسِمانِيُّ لِلحبْلِ الصَّوتِي)
laryngeal cartilages الغَضاريفُ الحَنْجَرِيَّة

lateral cartilage of nose الغُضْروفُ الوَحْشِيُّ للأَنْف
lesser alar cartilage الغُضْروفُ الجَناحِيُّ الصَّغير
Luschka's cartilage (cartilago sesamoidea ligamenti vocalis) غُضروفُ لُوشْكا (الغُضروفُ السِّمْسِمانيُّ لِلحَبْلِ الصَّوتي)
mandibular cartilage غُضروفُ الفَكِّ السُّفْلِيّ (في الجنين)
meatal cartilage غُضروفُ الصِّماخِ السَّمْعِي
Meckel's cartilage (mandibular cartilage) غُضروفُ ميكل (غُضروفُ الفَكِّ السُّفْلِيّ) (في الجنين)
mesethmoid cartilage غُضروفُ بَاطِنِ الغِرْبالِي
minor cartilages (cartilagines nasales accessoriae) الغَضاريفُ الصُّغَيرَة (غَضاريفُ الأَنْفِ الإضافِيَّة)
mucronate cartilage (processus xiphoideus) الغُضْروفُ المُسْتَدِقُّ الطَّرَف (الرَّهابَة)
nasal cartilages غَضاريفُ الأَنْف
obducent cartilage (articular cartilage) غُضْروفٌ مَفْصِلِيّ
ossifying cartilage (temporary cartilage) غُضْروفٌ مُعَظِّم (غُضروفٌ مُؤَقَّت)
palpebral cartilages غَضاريفُ الجَفْن
parachordal cartilages الغُضْروفانِ المُجاوِرانِ للحَبْل (في الجَنين)
paranasal cartilage الغُضروفُ المُجاوِرُ للأَنْف
paraseptal cartilage (cartilago vomeronasalis) الغُضروفُ المُجاوِرُ للحَاجِز (الغُضروفُ الميكَعِيُّ الأَنْفِيُّ)
parenchymatous cartilage غُضروفٌ مَتْنِيّ
periotic cartilage الغُضْروفُ حَولَ الأُذُن
permanent cartilage غُضْرُوفٌ دائِم
posterior cricoarytenoid cartilage الغُضْروفُ الحِلْقِيُّ الطِّرْجِهالِيُّ الخَلْفِيّ
precursory cartilage (temporary cartilage) غُضروفٌ طَليعِيّ (غُضروفٌ مُؤَقَّت)
pulmonary cartilage الغُضْروفُ الرِّئَوِيّ
pyramidal cartilage (cartilago arytenoidea) الغُضْروفُ الهَرَمِيّ (الغُضروفُ الطِّرْجِهالِيُّ)
Reichert's cartilages غَضاريفُ رايخيرْت

reticular cartilage (elastic cartilage) غُضروفٌ شَبَكِيّ (غُضروفٌ مَارِن)
Santorini's cartilage (cartilago cornuculata) غُضْروفُ سانتوريني (الغُضْروفُ القُرَيْنِيّ)
scutiform cartilage (cartilago thyroidea) الغُضْروفُ التُّرْسِيُّ الشَّكْل (الغُضروفُ الدَّرَقِيّ)
septal cartilage of nose غُضْروفُ الحَاجِزِ الأَنْفِيّ؛ غُضْروفُ الوتيرَة
sesamoid cartilage of larynx غُضْروفُ الحَنْجَرَةِ السِّمْسِمانِيّ
sesamoid cartilage of vocal ligament الغُضْروفُ السِّمْسِمانِيُّ للرِّبَاطِ الصَّوتِي
sesamoid cartilages of nose غَضاريفُ الأَنْفِ السِّمْسِمانِيَّة
sigmoid cartilages الغَضاريفُ السِّينِيَّة
slipping rib cartilages غَضاريفُ ضِلْعِيَّةٌ مُنْزَلِقَة
spheno-occipital cartilage الغُضْروفُ الوَتَدِيُّ القَذالِيّ
sphenobasilar cartilage الغُضْروفُ الوَتَدِيُّ القاعِدِيّ
sternal cartilage (cartilago costalis) الغُضْروفُ القَصِّيّ (الغُضْروفُ الضِّلْعِيّ)
stratified cartilage (fibrocartilage) غُضْروفٌ مُطَبَّق (غُضْروفٌ لِيفِيّ)
subvomerine cartilage (cartilago vomeronasalis) الغُضْرُوْفُ تَحْتَ المِيكَعَة (الغُضْرُوفُ الميكَعِيُّ الأَنْفِيُّ)
supra-arytenoid cartilage (cartilago corniculata) الغُضْروفُ فَوقَ الطِّرْجِهالِيّ (الغُضْروفُ القُرَينِيُّ)
suprascapular cartilage الغُضْروفُ فَوقَ الكَتِف
tarsal cartilages غَضاريفُ الجَفْن
temporary cartilage غُضْروفٌ مُؤَقَّت
tendon cartilage غُضْروفٌ وَتَرِيّ
thyroid cartilage الغُضْروفُ الدَّرَقِيّ
tracheal cartilage غُضْروفٌ رُغامِيّ
triangular cartilage of nose الغُضْروفُ المُثَلَّثِيُّ الأَنْفِيّ
triquetral cartilage (cartilago arytenoidea) الغُضْروفُ المُثَلَّثُ الزَّوايا (الغُضروفُ الطِّرْجِهالِيُّ)
triquetrous cartilage الغُضْروفُ المُثَلَّثُ الزَّوايا

cartilaginous margin of acetabulum (labrum acetabulare) **الحافَةُ الغُضْروفِيَّةُ للحُقّ** (شَفا الحُقّ)

cartilago TA [pl. cartilagines] **غُضْروف** [ج: غَضاريف]

cartilago alaris major TA الغُضْروفُ الجَناحِيُّ الكَبير

cartilago articularis TA غُضْروفٌ مَفْصِلِيّ

cartilago arytenoidea TA الغُضْروفُ الطِّرْجِهالِيّ

cartilago auriculae TA غُضْروفُ الأُذُن

cartilago corniculata [Santorini] الغُضْروفُ القُرَيْنِيّ (السَّانْتُورِينِيُّ)

cartilago costalis TA غُضْروفٌ ضِلْعِيّ

cartilago cricoidea TA الغُضْروفُ الحِلْقِيّ

cartilago cuneiformis TA الغُضْروفُ الإِسْفينِيّ

cartilago epiglottica TA غُضْروفُ لِسانِ المِزْمار

cartilago epiphysialis TA غُضْروفٌ مُشاشِيّ

cartilago meatus acustici TA غُضْروفُ صِماخِ السَّمْع

cartilago nasi lateralis TA الغُضْروفُ الوَحْشِيُّ للأَنْف

cartilago septi nasi TA غُضْروفُ الوَتيرَة

cartilago sesamoidea غُضْروفٌ سِمْسِمانِيّ

cartilago sesamoidea ligamenti vocalis TA الغُضْروفُ السِّمْسِمانِيُّ للحَبْلِ الصَّوتِي

cartilago thyroidea TA الغُضْروفُ الدَّرَقِيّ

cartilago triticea TA الغُضْروفُ القَمْحِيّ

cartilago tubae auditoriae TA غُضْروفُ النَّفير السَّمْعِيّ

cartilago vomeronasalis TA الغُضْروفُ الميكَعِيُّ الأَنْفِيُّ

caruncula TA [pl. caruncula] **لُحَيمَة** [ج: لُحَيمات]

caruncula lacrimalis TA اللُّحَيمَةُ الدَّمْعِيَّة

caruncula sublingualis TA اللُّحَيمَةُ تَحْتَ اللِّسان

carunculae [sing. caruncula] **لُحَيمات** [ف: لُحَيمَة]

carunculae hymenales TA **لُحَيماتُ البَكارَة**

carunculae myrtiformes (carunculae hymenales) **اللُّحَيمات الآسِيَّةُ الشَّكْلِ** (لُحَيماتُ البَكارَة)

caruncular **لُحَيمِيّ**

Casser's fontanelle (fonticulus mastoideus) **يافوخُ كاسِيرْيو** (اليافوخُ الخُشّائِيّ)

(الغُضْروفُ الطِّرْجِهالِيّ)

triradiate cartilage الغُضْروفُ الثُّلاثِيُّ الشُّعَب

triticeal cartilage (cartilago triticea TA) الغُضْروفُ القَمْحِيّ

tubal cartilage غُضْروفُ النَّفير

tympanomandibular cartilage الغُضْروفُ الطَّبْلِيّ الفَكِّيُّ السُّفْلِيّ

uniting cartilage (connecting cartilage) غُضْروفٌ اتِّحادِيّ (غُضْروفٌ اتِّصالِيّ)

vomerine cartilage الغُضْروفُ الميكَعِيّ

vomeronasal cartilage الغُضْروفُ الميكَعِيُّ الأَنْفِيّ

Weitbrecht's cartilage (discus articularis articulationis acromioclavicularis) غُضْروفُ فايتبريخت (القُرْصُ المَفْصِلِيُّ لِلمَفْصِلِ الأَخْرَمِيّ التَّرْقُوِي)

Wrisberg's cartilage (cartilago cuneiformis) غُضْروفُ ريزبيرغ (الغُضْروفُ الإِسْفينِيّ)

xiphoid cartilage الغُضْروفُ الخِنْجَرِيّ (لرَّهابَة)

Y cartilage الغُضْروفُ بشَكْلِ Y

yellow cartilage (elastic cartilage) الغُضْروفُ الأَصْفَر (غُضْروفٌ مَرِن)

cartilagines [sing. cartilago] **غَضاريف** [ف: غُضْروف]

cartilagines alares minores TA الغَضاريفُ الجَناحِيَّةُ الصَّغيرَة

cartilagines falcatae الغضاريفُ المِنْجَلِيَّة (الغَضاريفُ الهِلالِيَّةُ بِمَفْصِلِ الرُّكْبَة)

cartilagines laryngealis TA غَضاريفُ الحَنْجَرَة

cartilagines nasales accessoriae TA غَضاريفُ الأَنْفِ الإِضافِيَّة

cartilagines nasi TA غَضاريفُ الأَنْف

cartilagines sesamoideae nasi غَضاريفُ الأَنْفِ السِّمْسِمانِيَّة

cartilagines tracheales TA غَضاريفُ الرُّغامَى

cartilaginiform **غُضْروفِيُّ الشَّكْل**

cartilaginous extremity of rib **النِّهايَةُ الغُضْروفِيَّةُ للضِّلْع**

cartilaginous joint **مَفْصِلٌ غُضْروفِيّ**

Casser's ligament (ligamentum mallei laterale) **رِباطُ كاسير** (رِباطُ المِطْرَقَةِ الوَحْشِيّ)

Casser's muscle (ligamentum mallei anterius) **عَضَلَةُ كاسير** (الرِّباطُ الكَعْبِيُّ الأَمامِيّ)

casserian fontanelle (fonticulus mastoideus) **يافوخُ كاسِيرْيو** (اليافوخُ الخُشّائِيّ)

casserian ligament (ligamentum mallei laterale) **رِباطُ كاسير** (رِباطُ المِطْرَقَةِ الوحْشِيّ)

casserian muscle (ligamentum mallei anterius) **عَضَلَةُ كاسير** (الرِّباطُ الكَعْبِيُّ الأَمامِي)

Casserio's fontanelle (fonticulus mastoideus) **يافوخُ كاسِيرْيو** (اليافوخُ الخُشّائِيّ)

catabasial **جُمْجُمَةٌ مُنْخَفِضَةُ القُوَيعِدَة**

cauda ذَنَب

cauda cerebelli (vermis cerebelli) ذَنَبُ المُخَيخ (دودَةُ المُخَيخ)

cauda epididymidis TA ذَنَبُ البَرْبَخ

cauda equina TA ذَنَبُ الفَرَس

cauda helicis TA ذَنَبُ حِتارِ الأُذُن



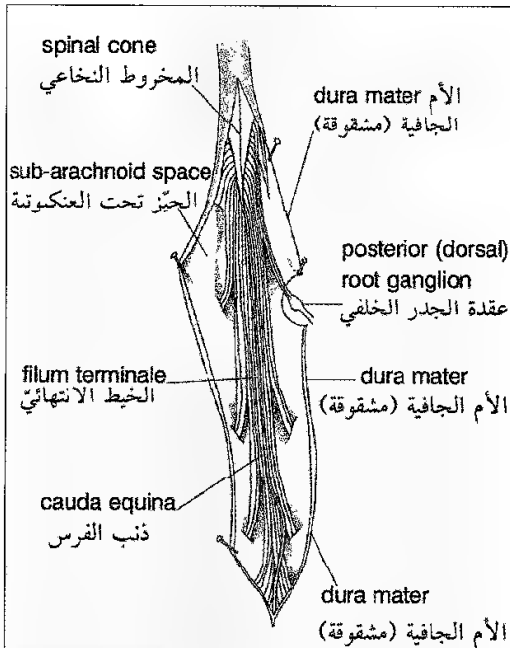

cauda equina ذنب الفرس

cauda lienis ذَنَبُ الطِّحال

cauda nuclei caudati TA ذَنَبُ النَّواةِ المُذَنَّبَة

cauda pancreatis TA ذَنَبُ البَنْكِرْياس

caudad **ذنبيًّا** (باتِّجاهِ الذَّنَب)

caudae [sing. cauda] **أَذْناب** [ف: ذَنَب]

caudal **ذَنَبِيّ**

caudal appendage لاحِقَةٌ ذَنَبانِيَّة (لِلعَمُودِ الفِقْرِيّ)

caudal artery (arteria sacralis mediana) الشِّرْيانُ الذَّنَبِيّ (الشِّرْيانُ العَجُزِيُّ النَّاصِف)

caudal colliculus الأُكَيمَةُ الذَّنَبِيَّة

caudal glomeruli (glomus coccygeum) الكُبَيباتُ الذَّنَبِيَّة (الكُبَّةُ العُصْعُصِيَّة)

caudal ligament of common integument (retinaculum caudale) الرِّباطُ الذَّنَبِيُّ الجِلْدِيّ (القَيْدُ الذَّنَبِيّ)

caudal vertebrae الفِقَرَةُ الذَّنَبِيَّة

caudalis TA **ذَنَبِيّ**

caudalward **متَّجِهٌ نَحْوَ الذَّنَب**

caudate **مُذَنَّب**

caudate eminence of liver (processus caudatus hepatis) البارِزَةُ المُذَنَّبَةُ للكَبِد (النّاتِئُ المُذَنَّبِيُّ لِلكَبِد)

caudate lobe of cerebrum (insula) **الفَصُّ المُذَنَّبُ المُخِّيّ** (الجَزيرَة)

caudate lobe of liver **الفَصُّ المُذَنَّبُ الكَبِدِيّ**

caudate nucleus **النَّواةُ الذَّنَبِيَّة**

caudate process (processus caudatus hepatis) **النَّاتِئُ المُذَنَّبِيُّ للكَبِد**

caudate vertebrae (vertebrae coccygeae) **الفِقْراتُ الذَّنَبِيَّة** (الفِقراتُ العُصْعُصِيَّة)

caudatolenticular **مُذَنَّبِيٌّ عَدَسِيّ**

caudatum **النَّواةُ المُذَنَّبَة**

caudex 1. **ذُنَيب** 2. **ذُنَيْبات**

caudocephalad **ذَنَبِيًّا رَأْسِيًّا**

caul **سَلَى الرَّأْس**

cava [sing. cavum] 1. **جَوْف** [ف: أَجْوَف] 2. **الوَرِيدُ الأَجْوَفُ** 3. **أَجْواف** [ف: جَوْف]

caval **متعلق بالوريد الأجوف**
caval fold الطَّيَّةُ الأَجْوَفِيَّة
caval lymph nodes العُقَدُ اللِّمْفِيَّةُ الأَجْوَفِيَّة
caval valve (valvula venae cavae inferioris) صِمامٌ أَجْوَفِيّ (صِمَامُ الوَرِيدِ الأَجْوَفِ السُّفْلِيّ)
cave **كَهْف**
caveola **كُهَيف**
caverna [pl. cavernae] **كَهْف** [ج: كُهُوف]
cavernae [sing. caverna] **كُهوف** [ف: كَهْف]
cavernae corporis spongiosi TA كُهوفُ الجِسْمِ الإِسْفَنْجِي
cavernae corporum cavernosorum penis TA كُهوفُ الجِسْمَيْنِ الكَهْفِيَّيْن للقَضيب
cavernous **كَهْفِيّ**
cavernous body of clitoris الجِسْمُ الكَهْفِيُّ للبَظْر
cavernous body of penis الجِسْمُ الكَهْفِيُّ للقَضيب
cavernous groove of sphenoid bone التَّلَمُ الكَهْفِيُّ للعَظْمِ الوَتَدِيّ
cavernous nerves of clitoris الأَعْصابُ الكَهْفِيَّةُ البَظْرِيَّة
cavernous nerves of penis الأَعْصابُ الكَهْفِيَّةُ القَضِيْبِيَّة
cavernous plexus الضَّفيرَةُ الكَهْفِيَّة
cavernous plexus of clitoris الضَّفيرَةُ الكَهْفِيَّةُ البَظْرِيَّة
cavernous plexus of conchae الضَّفيرَةُ الكَهْفِيَّةُ المَحارِيَّة
cavernous plexus of penis الضَّفيرَةُ الكَهْفِيَّةُ القَضيبِيَّة
cavernous sinus الجَيبُ الكَهْفِيّ
cavernous veins of penis الأَورِدَةُ الكَهْفِيَّةُ للقَضيب
caverns **كُهوف**
caverns of corpora cavernosa of penis كُهوفُ الجِسْمَيْنِ الكَهْفِيَّيْن للقَضيب
caverns of corpus spongiosum كُهوفُ الجِسْمِ الإِسْفَنْجِي
cavilla (os sphenoidale) **الوَتَدِيُّ**
cavitary **1. ذو أَجْواف 2. جَوفِيّ** [حيوان]
cavitas [pl. cavitates] **جَوف** [ج: أَجْوف]
cavitas abdominalis جَوفُ البَطْن
cavitas articularis TA جَوفُ المَفْصِل
cavitas conchae جَوفُ المَحارَة
cavitas coronalis TA جَوفُ التَّاج (السِّنِّيّ)
cavitas cranii TA جَوفُ القِحْف
cavitas dentis TA جَوفُ السِّن
cavitas epiduralis TA الجَوفُ فَوقَ الجَافِيَة
cavitas glenoidalis TA الجَوفُ الحُقَّانِيّ
cavitas infraglottica TA الجَوفُ تَحْتَ المِزْمارِ
cavitas laryngis TA جَوفُ الحَنْجَرَة
cavitas medullaris جَوفُ النِّقِي
cavitas nasi TA جَوفُ الأَنْف
cavitas nasi osseum TA الجَوفُ العَظْمِيُّ للأَنْف
cavitas oris TA جَوفُ الفَم
cavitas oris propria TA الجَوفُ المَخْصوصُ للفَم
cavitas pelvis TA جَوفُ الحَوض
cavitas pericardialis TA جَوفُ التَّامور
cavitas peritonealis TA جَوفُ الصِّفاق
cavitas pharyngis TA جَوفُ البُلْعوم
cavitas pleuralis TA جَوفُ الجَنْبَة
cavitas septi pellucidi TA جَوفُ الحاجِزِ الشَّفَّاف
cavitas thoracis TA جَوفُ الصَّدْر
cavitas tympanica TA الجَوفُ الطَّبْلِيّ
cavitas uteri TA جَوفُ الرَّحِم
cavitates [sing. cavitas] **أَجْواف** [ف: جَوف]
cavitation **1. تَكَهُّفٌ 2. جَوْف**
cavity **1. جَوْف 2. تجْويف**
cavity margin حافَةُ التَّجْويف
cavity of concha (cavum conchae) جَوفُ المَحارة
cavity of pharynx جَوفُ البُلْعوم
cavity of septum pellucidum جَوفُ الحاجِزِ الشَّفَّاف
cavity of vagina جَوفُ المَهْبِل
cavity periphery مُحيطُ التَّجْويف
cavum TA [pl. cava] **جَوف** [ج: أَجْواف]
cavum abdominis جَوفُ البَطْن
cavum arachnoideale الجَوفُ تَحْتَ العَنْكَبوتِيَّة

cavum articulare TA جَوفُ المَفْصِل
cavum conchalis TA جَوفُ المَحارَة
cavum douglasi (excavatio-rectouterina) جَوفُ دوغلاس (اللَّجفُ المُسْتَقيميّ الرَّحِمِيّ)
cavum epidurale الجَوفُ فَوقَ الجافِيَة
cavum infraglotticum الجَوفُ تَحْتَ المِزْمارِ
cavum laryngis TA جَوفُ الحَنْجَرَة
cavum mediastinale anterius جَوفُ المَنْصِفِ الأَمامِيّ
cavum mediastinale posterius جَوفُ المَنْصِفِ الخَلْفِيّ
cavum medullare ossium TA جَوفُ النِّقْي
cavum nasi TA جَوفُ الأَنْف
cavum nasi osseum TA الجَوفُ العَظْمِيُّ للأَنْف
cavum oris TA جَوفُ الفَم
cavum oris externum (vestibulum oris) الجَوفُ الظَّاهِرُ للفَم (دِهْليزُ الفَم)
cavum oris proprium الجَوفُ المخصوصُ للفَم
cavum pectoris جَوفُ الصَّدْر
cavum pelvis TA جَوفُ الحَوض
cavum pericardii TA جَوفُ التَّامور
cavum peritonaei جَوفُ الصِّفاق
cavum pharyngis TA جَوفُ البُلْعوم
cavum pleurae TA جَوفُ الجَنْبَة
cavum rectoischiadicum TA (fossa ischiorectalis TA) الجَوْفُ الإِسْكِيُّ المُسْتَقِيمِيّ (الحُفْرَةُ الإِسْكِيَّة المُسْتَقيمِيَّة)
cavum septi pellucidi TA جَوفُ الحاجِزِ الشَّفَّاف
cavum septi telencephali جَوفُ حاجِزِ الدِّماغِ الانْتِهائِي
cavum subarachnoideum TA الجَوفُ تَحْتَ العَنْكَبوتِيَّة
cavum subdurale الجَوفُ تَحْتَ الجافِيَة
cavum thoracis جَوفُ الصَّدْر
cavum trigeminale TA جَوفُ الثُّلاثِيّ التَّوائِم
cavum tympani TA الجَوفُ الطَّبْلِيّ
cavum uteri TA جَوفُ الرَّحِم
cecal 1. مُغْلَقُ النِّهايَة 2. أَعْوَرِيّ
cecal appendage, cecal appendix (appendix vermiformis) الزَّائِدَةُ الأَعْوَرِيَّة (الزَّائِدَة الدُّودِيَّة)
cecal folds (plicae cecales) الطَّيَّاتُ الأَعْوَرِيَّة (الثَّنِيَّاتُ الأَعْوَرِيَّة)
cecal haustra قُبَيباتُ الأَعْوَر
cecal sacculation (haustra coli) التَّكَيُّسُ الأَعْوَرِيّ (القُبَيباتُ القُولُونِيَّة)
cecoappendicular artery **الشِّرْيانُ الأَعْوَرِيُّ الزَّائِدِيّ**
cecocolic **أَعْوَرِيٌّ قولونيّ**
cecocolon **الأَعْوَرُ القَوْلونيّ**
cecum TA **الأَعْوَر**
cecum cupulare ductus cochlearis TA الأَعْوَرُ القُبَيْبِيُّ للقَناةِ القَوقَعِيَّة
cecum vestibulare ductus cochlearis TA الأَعْوَرُ الدِّهْليزِيُّ للقَناةِ القَوقَعِيَّة
mobile cecum أَعْوَرُ مُتَحَرِّك



cecum (الأعور (مفتوحًا من الأمام

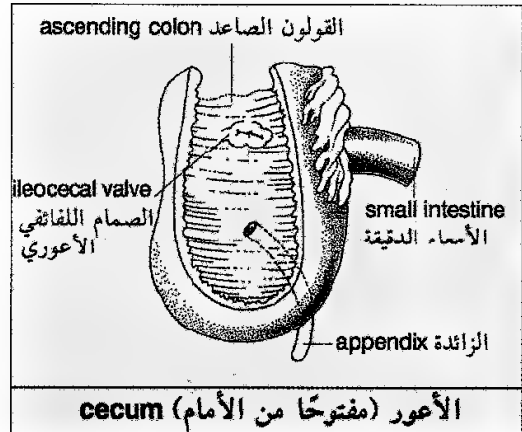

cel- سابقة بمعنى **الجَوْف**
celiac **بَطْنِيّ**
celiac artery (truncus celiacus) الشِّرْيانُ البَطْنِيّ (الجِذْعُ البَطْنِيّ)
celiac ganglia العُقَدُ البَطْنِيَّة
celiac lymph nodes العُقَدُ اللِّمْفِيَّةُ البَطْنِيَّة
celiac nerves (rami coeliaci nervi vagi TA) الأَعْصابُ البَطْنِيَّة (الفُروعُ البَطْنِيَّةُ لِلعَصَبِ المُبْهَم)
celiac plexus (plexus celiacus) الضَّفيرَةُ البَطْنِيَّة

celiac trunk الجِذْعُ البَطْنِيّ
celio- سابقة بمعنى **البَطْن**
cell network (cytoreticulum) **الشَّبَكَةُ الخَلَوِيَّة**
cella TA [pl. cellae], **cellula, cell** **خَلِيَّة** [ج: خلايا]
cellae TA, cellulae, cells **خلايا** [ف: خَلِيَّة]
cellulae ethmoidales TA الخَلايا الغِرْبالِيَّة
cellulae mastoideae TA الخَلايا الخُشَّائِيَّة
cellulae TA [sing. cellula] **خلايا** [ف: خَلِيَّة]
cellulae pneumaticae tubae auditivae TA الخَلايا الهَوائِيَّةُ للنَّفير السَّمْعِيّ
cellulae pneumaticae tubariae الخَلايا الهَوائِيَّةُ للنَّفير
cellulae tympanicae TA الخَلايا الطَّبْلِيَّة
cellular **خَلَوِيّ**
cellular cartilage غُضْروفٌ خَلَوِيّ
cellular cementum TA مِلاَطٌ خَلَوِيّ
celom (coelom) **الجَوفُ العامّ**
celomic متعلق **بالجَوفِ العام**
cement, cementum TA **مِلاَط**
cement substance مادَّةٌ مِلاَطِيَّة
cemental **مِلاَطِيّ**
cemental gingiva اللِّثَةُ المِلاَطِيَّة
cementing substance **مادَّةٌ مِلاَطِيَّة**
cementodentinal junction **مَوصِلٌ مِلاَطِيٌّ عاجِيّ**
cementoenamel junction **مَوصِلٌ مِلاَطِيٌّ مِينائِيّ**
cenemial متعلق **بحَرْفِ الظُّنْبوب**
center **مَرْكَز**
center of ridge مَرْكَزُ الحَرْف (السِّنْخِيّ)
center of chondrification مَرْكَزُ التَّغَضْرُف
centra TA [sing. centrum] **مراكز** [ف: مَرْكَز]
centrad 1. **سَنْتْراد** (قِياسُ انْحِرافِ الزَّوايا) 2. **مُتَّجِهٌ نَحْوَ المَرْكَز**
central, centralis TA **مَرْكَزِيّ**
central arteries of spleen شَرايينُ الطِّحالِ المَرْكَزِيَّة
central artery of retina شِرْيانُ الشَّبَكِيَّةِ المَرْكَزِيّ
central bearing مَسْنَدٌ مَرْكَزِيّ [أسنان]
central canal of modiolus نَفَقُ عِمادِ القَوقَعَةِ المَرْكَزِيّ
central canal of spinal cord القَناةُ المَرْكَزِيَّةُ للنُّخاع
central canal of Stilling (canalis hyaloideus TA) النَّفَقُ المَرْكَزِيُّ بحسب ستِلنغ (نَفَقُ الزُّجاجِيَّة) (يمر فيه شريان الزجاجية عند الجنين)
central canal of vitreous نَفَقُ الزُّجاجِيَّةِ المَرْكَزِيّ (يمر فيه شريان الزجاجية عند الجنين)
central channel قَناةٌ مَرْكَزِيَّة
central developmental groove التَّلَمُ النَّمائِيُّ المَرْكَزِيّ
central fissure (sulcus centralis cerebri) الشَّقُّ المَرْكَزِيّ (التَّلَمُ المَرْكَزِيُّ المُخِّي)
central fovea of retina النُّقْرَةُ المَرْكَزِيَّةُ للشَّبَكِيَّة
central gray substance المادَّةُ السِّنْجابِيَّةُ المَرْكَزِيَّة
central groove التَّلَمُ المَرْكَزِيّ
central incisor القاطِعَةُ المَرْكَزِيَّة (الثَّنِيَّة) [ج: الثَّنايا]
central ligament رِباطٌ مَرْكَزِيّ
central lobule of cerebellum الفُصَيصُ المَرْكَزِيُّ للمُخَيخ
central lymph nodes العُقَدُ اللِّمْفِيَّةُ المَرْكَزِيَّة
central nervous system الجِهازُ العَصَبِيُّ المَرْكَزِيّ
central neuron عَصَبونٌ مَرْكَزِيّ
central nucleus of thalamus النَّواةُ المِهادِيَّةُ المَرْكَزِيَّة
central receptors مُسْتَقْبِلاَتٌ مَرْكَزِيَّة
central speech area بَاحَةُ الكَلام المَرْكَزِيَّة
central sulcus of cerebrum التَّلَمُ المَرْكَزِيُّ للمُخّ
central tendon of diaphragm (centrum tendineum) الوَتَرُ المَرْكَزِيُّ للحِجاب
central tendon of perineum (centrum tendineum perinei) الوَتَرُ المَرْكَزِيُّ للعِجان
central tract of auditory nerve السَّبيلُ المَرْكَزِيُّ للعَصَبِ السَّمْعِيّ
central tract of cranial nerves السَّبيلُ المَرْكَزِيُّ للأَعْصابِ القِحْفِيَّة
central tract of thymus السَّبيلُ المَرْكَزِيُّ للتُّوتَة
central tract of trigeminal nerve السَّبيلُ المَرْكَزِيُّ للعَصَبِ الثُّلاثِيِّ التَّوائِم
central vein الوَرِيدُ المَرْكَزِيّ
central vein of retina الوَرِيدُ المَرْكَزِيُّ للشَّبَكِيَّة

central vein of suprarenal gland الوَرِيدُ المَرْكَزِيُّ لغُدَّةِ الكُظْر

central veins of hepatic lobules (central veins of liver) الأَورِدَةُ المَرْكَزِيَّةُ للفُصيصاتِ الكَبِدِيَّة (الأَورِدة المَرْكَزِيَّةُ للكَبِد)

centraxonial مَرْكَزِيُّ المِحْوار

centrencephalic متعلق بمَرْكَزِ الدِّماغ

centrencephalic system الجُمْلَةُ الدِّماغِيَّةُ المَرْكَزِيَّة

centriciput ذُؤابَة (وسط هامة الرأس)

centriol مُرَيْكِز

centrilobular متعلق بمَرْكَزِ الفُصَيص

centrostatic متعلق بمَرْكَزِ الحَرَكَة

centrum مَرْكَز

centrum ossificationis مَرْكَزُ التَّعَظُّم

centrum semiovale المَرْكَزُ البَيضاوِيّ

centrum tendineum TA المَرْكَزُ الوَتَرِيّ (للحجاب)

centrum tendineum perinei TA المَرْكَزُ الوَتَرِيُّ للعِجان

cephalad رَأْسِيًّا (باتجاه الرأس)

cephalic رَأْسِيّ

cephalic angles زَوايا الرَّأْس

cephalic artery (arteria carotis communis) الشِّرْيانُ الرَّأْسِيّ (الشِّرْيانُ السُّباتِيُّ الأَصْلِيّ)

cephalic index مَنْسَبٌ رَأْسِيّ

cephalic pole القُطْبُ الرَّأْسِيّ

cephalic triangle المُثَلَّثُ الرَّأْسِيّ

cephalic vein الوَرِيدُ الكافلِيّ؛ القيفال

cephalo-orbital رَأْسِيٌّ حَجاجِيّ

cephalo-orbital index المنْسبُ الرَّأْسِيُّ الحَجاجِيّ

cephalo-orbitonasal رَأْسِيٌّ حَجاجِيٌّ أَنْفِيّ

cephalocaudad 1. مِنَ الرَّأْسِ للذَّنَب 2. رَأْسِيًّا ذَنَبِيًّا (بالاتجاهين)

cephalofacial رَأْسِيٌّ وَجْهِيّ

cephalogram صورَةُ قِياساتِ الرَّأْسِ

cephalomedullary angle الزَّاوِيَةُ الدِّماغِيَّةُ البَصَلِيَّة

cephalometer مِقْياسُ الرَّأْس

cephalometric angle زاوِيَةُ القِياسات الرَّأْسِيَّة

cephalometric tracing مُرْتَسَمُ قِياساتِ الرَّأْس

cephalometrics قِياسَاتُ الرَّأْس

cephalopelvic رأْسِيٌّ حوضِيّ

cephalopharyngeus (musculus constrictor pharyngis superior) الرَّأْسِيَّةُ البُلْعومِيَّة (العَضَلَةُ المُضَيِّقَةُ العُلْوِيَّةُ لِلبُلْعوم)

cephalorhachidian رَأْسِيٌّ سيسائِيّ

cephalorhachidian index المَنْسَبُ الدِّماغِيُّ النُّخاعِي

cephalospinal index المَنْسَبُ الرَّأْسِيُّ السِّيسائِي

cephalostyle الإِبْرَةُ الرَّأْسِيَّة (النِّهايَةُ الأَساسِيَّةُ لِلحَبْلِ الظَّهْرِي)

cephalothoracic رَأْسِيٌّ صَدْرِيّ

ceratocricoid قَرْنِيٌّ حَلَقِيّ (متعلق بالقرن الخلفي الغضروف الدرقي وبالغضروف الحلقي)

ceratocricoid muscle العَضَلَةُ القَرْنِيَّةُ الحَلَقِيَّة

ceratocricoideus القَرْنِيَّةُ الحَلَقِيَّة (عَضَلَة)

ceratoglossus قَرْنِيٌّ لِسانِيّ (قسم من عضلة)

ceratohyal قَرْنِيٌّ لامِيّ (قسم من عضلة)

ceratopharyngeal muscle (pars ceratopharyngea musculi constrictoris pharyngis medii) العَضَلَة القَرْنِيَّةُ البُلْعومِيَّة (الجُزْءُ القَرْنِيُّ البُلْعومِيُّ لِلعَضَلَةِ البُلْعُومِيَّةِ المُضَيِّقَةِ الوُسْطَى)

ceratopharyngeus القَرْنِيَّةُ البُلْعومِيَّة (عَضَلَة)

cerebella [sing. cerebellum] مُخَيخات [ف: مُخَيخ]

cerebellar مُخَيخِيّ

cerebellar artery الشِّرْيانُ المُخَيخِيّ

cerebellar cortex القِشْرَةُ المُخَيخِيَّة

cerebellar hemisphere نِصْفُ الكُرَةِ المُخَيخِيَّة

cerebellar plate الصَّفيحَةُ المُخَيخِيَّة

cerebellar stalk سُوَيقَةُ المُخَيخ

cerebellar veins superior الأَوردةُ المُخَيخِيَّةُ العُلْوِيَّة

cerebelli- سابقة بمعنى المُخَيْخ

cerebellifugal صادِرٌ مِنَ المُخَيخ؛ مُبْتَعِدٌ عن المُخَيخ

cerebellipetal وارِدٌ للمُخَيخ؛ مُتَّجِهٌ نَحْوَ المُخَيخ

cerebello- سابقة بمعنى المُخَيْخ

cerebello-olivary مُخَيخِيٌّ زَيتونِيّ

cerebellobulbar tract السَّبيلُ المُخَيخِيُّ البَصَلِيّ

cerebellofugal صادِرٌ مِنَ المُخَيخ؛ مُبْتَعِدٌ عن المُخَيخ

cerebellomedullary **مُخَيخِيٌّ نُخَاعِيّ**
cerebellomedullary cistern الصِّهْرِيجُ المُخَيخِيُّ البَصَلِيّ

cerebellopontile **مُخَيخِيٌّ جِسْرِيّ**
cerebellopontile angle الزَّاوِيَةُ المُخَيخِيَّةُ الجِسْرِيَّة
cerebellopontile recess الرَّدْبُ المُخَيخِيُّ الجِسْرِيّ

cerebellopontine **مُخَيخِيٌّ جِسْرِيّ**

cerebelloreticular tract **السَّبِيلُ المُخَيخِيُّ الشَّبَكِيّ**

cerebellorubral **مُخَيخِيٌّ حَمْراوِيّ**
cerebellorubral pathway, cerebellorubral tract السَّبِيلُ المُخَيخِيُّ الحَمْراوِيّ
cerebellorubral system الجُمْلَةُ المُخَيْخِيَّةُ الحَمْرَاوِيَّة (السَّبِيلُ المُخَيخِيُّ الحَمْراوِيّ)

cerebellorubrospinal **مُخَيخِيٌّ حَمْراوِيٌّ نُخاعِيّ**
cerebellorubrospinal system الجُمْلَةُ المُخَيْخِيَّةُ الحَمْرَاوِيَّةُ النُّخَاعِيَّةُ (السَّبِيلُ المُخَيخِيُّ الحَمْراوِيُّ النُّخاعِي)
cerebellorubrospinal tract السَّبِيلُ المُخَيخِيُّ الحَمْراوِيُّ النُّخاعِيّ

cerebellospinal **مُخَيخِيٌّ نُخاعِيّ**
cerebellospinal fasciculus (tractus spinocerebellaris posterior) الحُزْمَةُ المُخَيخِيَّةُ النُّخاعِيَّة (السَّبِيلُ النُّخاعِيُّ المُخَيخِيُّ الخَلْفِيّ)
cerebellospinal tract السَّبِيلُ المُخَيخِيُّ النُّخاعِيّ

cerebellotegmental tracts of bulb **السُّبُلُ المُخَيخِيَّةُ السَّقِيفِيَّةُ للبَصَلَة**

cerebellothalamic **مُخَيخِيٌّ مِهادِيّ**
cerebellothalamic tract السَّبِيلُ المُخَيخِيُّ المِهادِيّ

cerebellovestibular **مُخَيخِيٌّ دِهْلِيزِيّ**
cerebellovestibular tract السَّبِيلُ المُخَيخِيُّ الدِّهْلِيزِيّ

cerebellum TA [pl. cerebella] **المُخَيخ** [ج. مُخَيخات]

cerebr- 1. سابقة بمعنى **المُخّ** (نصفا الكرة المخية) 2. سابقة بمعنى: **الدِّمَاغ** (مجموع المخ والمخيخ والبصلة)



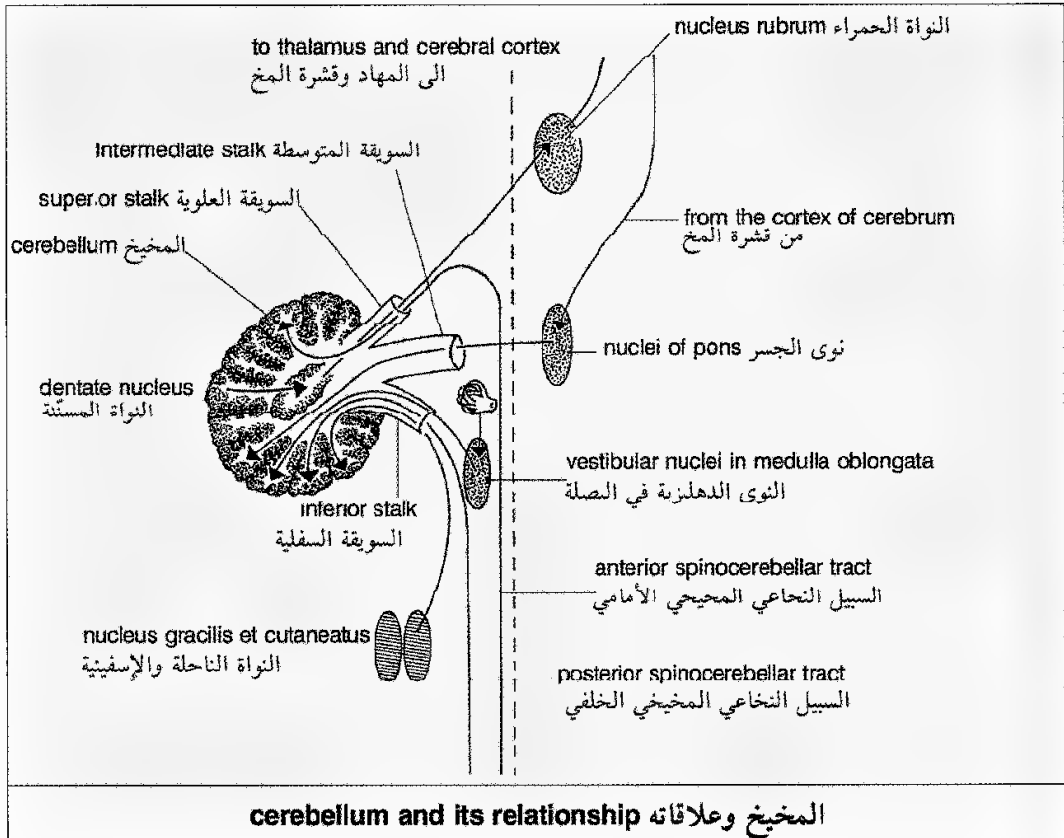

cerebellum and its relationship المخيخ وعلاقاته

cerebra [sing. cerebrum] 1. أمْخاخ [ف: مُخّ] 2. أدمغة [ف: دماغ]

cerebral 1. مُخِّيّ (نصفا كُرَتَيْ المخ) 2. دِماغِيّ (المخ والمخيخ والجذع)

cerebral aqueduct المَسالُ الدِّماغيّ

cerebral artery الشِّرْيانُ المُخِّيّ

cerebral cortex قِشْرَةُ المُخ

cerebral crests of cranial bone الأعْرافُ المُخِّيَّةُ للقِحْف

cerebral fissures (sulci cerebri) الشُّقوقُ المُخِّيَّة (الأثْلامُ المُخِيَّة)

cerebral groove التَّلَمُ المُخِّيّ

cerebral hemisphere نِصْفُ الكُرَةِ المُخِّيَّة

cerebral index المَنْسَبُ الدِّمَاغِيّ

cerebral lacunae جَوْباتُ الدِّمَاغ

cerebral layer الطَّبَقَةُ المُخِّيَّة

cerebral layer of retina (pars nervosa retinae) الطَّبَقَةُ المُخِّيَّةُ للشَّبَكِيَّة (الجُزْءُ العَصَبِيُّ للشَّبَكِيَّة)

cerebral nerves (cranial nerves) الأعْصَابُ الدِّمَاغِيَّة (الأعْصابُ القِحْفِيَّة)

cerebral peduncle 1. سُوَيقَةٌ دِماغِيَّة 2. السُّوَيقَةُ المُخِّيَّة

cerebral ridges of cranial bones الحُروفُ الدِّمَاغِيَّةُ للعِظامِ القِحْفِيَّة

cerebral stratum of retina الطَّبَقَةُ المُخِّيَّةُ للشَّبَكِيَّة

cerebral trigone (fornix cerebri) مُثَلَّثُ المُخّ (القَبْوُ المُخِّي)

cerebral vein وَرِيدٌ مُخِّيّ

cerebral ventricle البُطَينُ المُخِّيّ

cerebriform دِماغِيّ الشَّكْل

cerebrifugal 1. صادِرٌ مِنَ المُخ 2. صادِرٌ مِنَ الدِّمَاغ

cerebripetal 1. وارِدٌ للمُخ 2. وارِدٌ للدِّمَاغ

cerebro- 1. سابقة بمعنى المُخّ 2. الدِّمَاغ

cerebro-ocular دِمَاغِيٌّ عَيْنِيّ

cerebrocerebellar مُخِّيٌّ مُخَيخِيّ

cerebromacular دِمَاغِيٌّ بُقْعِيّ

cerebromedullary (cerebrospinal) دِماغِيٌّ نُخاعِيّ

cerebromeningeal دِمَاغِيٌّ سِحائِيّ

cerebropontile, cerebropontine مُخِّيٌّ جِسْرِيّ

cerebrorachidian (cerebrospinal) دِمَاغِيّ نُخاعِيّ

cerebroretinal مُخِّيٌّ شَبَكِيّ

cerebrospinal دِمَاغِيٌّ نُخاعِيّ

cerebrospinal canal القَناةُ الدِّماغِيَّةُ النُّخاعِيَّة

cerebrospinal ganglia العُقَدُ المُخِّيَّةُ النُّخاعِيَّة

cerebrospinal index المَنْسَبُ الدِّمَاغِيُّ النُّخاعِيّ؛ مَنْسِبِ السَّائِلِ النُّخَاعِيّ

cerebrospinal system الجِهازُ المُخِّيُّ النَّخاعِيّ



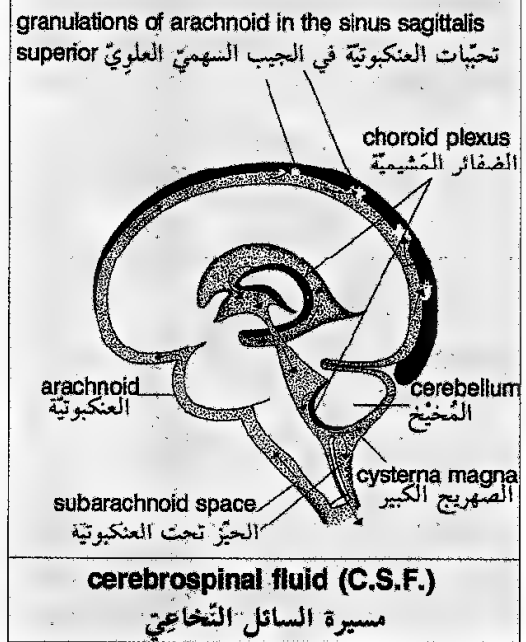

cerebrospinal fluid (C.S.F.)
مسيرة السائل النّخاعِيّ

cerebrotendinous 1. دِمَاغِيٌّ وَتَرِيٌّ 2. مُخِّيٌّ وَتَرِيّ

cerebrovascular 1. مُخِّيٌّ وِعائِيّ 2. دِمَاغِيٌّ وِعَائِيّ

ceroplasty صُنْعُ النَّماذِجِ التَّشْرِيحِيَّة الشَّمْعِيَّة

cervic uteri artery شِرْيانُ عُنُقِ الرَّحِم

cervical, cervicalis TA عُنُقِيّ؛ رَقَبِيّ

cervical artery شِرْيانٌ رَقَبِيّ

cervical canal قَناةٌ عُنُقِيَّة

cervical canal of uterus قَناةُ عُنُقِ الرَّحِم

cervical cleft فَلْحٌ عُنُقِيّ

cervical colliculus of female urethra of Barkow (crista urethralis femininae) الأُكَيْمَةُ العُنُقِيَّةُ لإحْلِيلِ

الأُنْثَى بحسب بَاركوف (عُرْفُ الإحْليلِ الأُنْثَوي)

cervical curvature إنْحِناءٌ رَقَبِيّ

cervical diverticulum رَتْجٌ رَقَبِيّ

cervical duct القَناةُ الرَّقَبِيَّة

cervical enlargement (intumescentia cervicalis TA) الانْتِباجُ الرَّقَبِيّ (في النخاع الرقبي)

cervical fascia اللِّفافَةُ الرَّقَبِيَّة

cervical ganglion of uterus عُقْدَةُ عُنُقِ الرَّحِم

cervical ligament of sinus tarsi الرِّباطُ العُنُقِيُّ للجَيْبِ الكاحِلِيّ

cervical loop العُرْوَةُ الرَّقَبِيَّة

cervical nerves الأعْصابُ الرَّقَبِيَّة

cervical plexus الضَّفيرَةُ الرَّقَبِيَّة

cervical rib (costa cervicalis) ضِلْعٌ رَقَبِيَّة

cervical trachea الرُّغامَى الرَّقَبِيَّة

cervical triangles المُثَلَّثاتُ الرَّقَبِيَّة

cervical tubercles الحُدَيبَتانِ الرَّقَبِيَّتان

cervical tunnels الأنْفاقُ الرَّقَبِيَّة

cervical veins transverse الأوردَةُ الرَّقَبِيَّةُ المُسْتَعْرِضَة

cervical vertebrae الفِقْراتُ الرَّقَبِيَّة

cervical zone مِنْطَقَةٌ عُنُقِيَّة [أسنان]

cervicalis TA 1. عُنُقِيّ 2. رَقَبِيّ

cervices [sing. cervix] 1. **أعْناق** [ف. عُنُق] 2. **رِقاب** [ف: رَقَبَة]

cervico- 1. سابقة بمعنى **الرَّقَبَة** (الناحية التشريحية بين الرأس والجسد) 2. سابقة بمعنى **العُنُق** (1. جزء متضيق يصل بين جزئين من بنية تشريحية واحدة 2. الجزء الأمامي من الرقبة)

cervico-occipital رَقَبِيٌّ قَذالِيّ

cervico-orbicular رَقَبِيٌّ حَجاجِيّ

cervicoaural, cervicoauricular رَقَبِيٌّ أُذُنِيّ

cervicoaxillary رَقَبِيٌّ إبْطِيّ

cervicobasilar ligament (membrana tectoria) **الرِّباطُ العُنُقِيُّ القاعِدِيّ** (الغِشاءُ السَّقْفِيّ)

cervicobrachial رَقَبِيٌّ عَضُدِيّ

cervicobrachialgia أَلَمُ الرَّقَبَةِ والعَضُد

cervicobregmatic diameter القُطْرُ الرَّقَبِيُّ الهامِيّ

cervicodorsal رَقَبِيٌّ ظَهْرِيّ

cervicofacial رَقَبِيٌّ وَجْهِيّ

cervicohumeral رَقَبِيٌّ عَضُدِيّ

cervicomedullary junction المَوصِلُ الرَّقَبِيُّ البَصَلِيّ

cervicomuscular متعلق بعَضَلاتِ الرَّقَبَة

cervicoscapular رَقَبِيٌّ كَتِفِيّ

cervicothoracic رَقَبِيٌّ صَدْرِيّ

cervicouterine عُنُقِيٌّ رَحِمِيّ (متعلق بالرَّحِم وعنقه)

cervicovaginal عُنُقِيٌّ مَهْبِلِيّ

cervicovaginal arteries الشَّرايينُ العُنُقِيَّةُ المَهْبِلِيَّة

cervicovesical عُنُقِيٌّ مَثانِيّ

cervix TA [pl. cervices] **عُنُق** [ج: أعناق]

cervix cornus dorsalis medullae spinalis TA عُنُقُ القَرْنِ الظَّهْرانِيِّ للنُّخاع

cervix dentis TA عُنُقُ السِّن

cervix glandis (collum glandis penis) عُنُقُ الحَشَفَة

cervix mallei (collum mallei) عُنُقُ المِطْرَقَة

cervix uteri عُنُقُ الرَّحِم

cervix vesicae TA عُنُقُ المَثانَة

chamaecephaly **فَطَحُ الرَّأس** (الفَطَحُ: عِرَضُ الرَّأس)

chamaeprosopic أفْطَحُ الوَجْه

chamaeprosopy فَطَحُ الوَجْه

chamber غُرْفَة

chambers of eye غُرَفُ العَين

chambers of the heart غُرَفُ القَلْب

chasma 1. فُتْحَة 2. تَثاؤب

chasmus فُتْحَة

Chassaignac's axillary muscle عَضَلَةُ شاسينياك الإبْطِيَّة

Chassaignac's tubercle **حُدَيبَةُ شاسينياك** (الحُدَيبَةُ الأمامِيَّةُ للفِقْرَةِ الرَّقَبِيَّةِ السَّادِسَة)

Chaussier's areola **هالَةُ شُوسيِيه** (ارتشاح حول البثرة)

Chaussier's line خَطُّ شوسْيِيه

check فَحْص

check ligaments of axis (ligamenta alaria) أرْبِطَةُ فَحْصِ المِحْوَر (الأرْبِطَةُ الجَناحِيَّة)

cheek الخَدّ؛ الوَجْنَة

cheek bone (os zygomaticum TA) عَظْمُ الخَدّ (العَظْمُ الوَجْنِيّ)

cheek muscle (musculus buccinator) عَضَلَةُ الخَدّ (العَضَلَةُ المُبَوِّقة)

cheilion **صامِغ** (زاوِيَةُ الفَم)

cheilo- سابقة بمعنى **الشَّفَة**

cheiro- سابقة بمعنى **اليَد**

cheirokinesthetic center **مَرْكَزُ حَرَكاتِ الكِتابَة**

chelidon (fossa cubitalis) **الحُفْرَةُ المِرْفَقِيَّة**

chest(fossa cubitalis) **صَدْر**



the chest (longitudinal section)
مقطع طولي في الصدر



the chest (horizontal section)
مقطع أفقي في الصدر

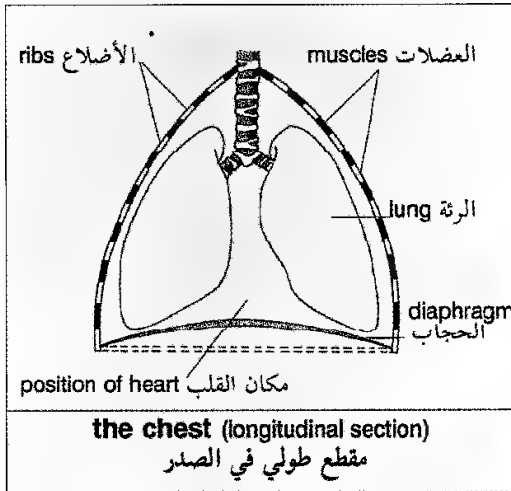

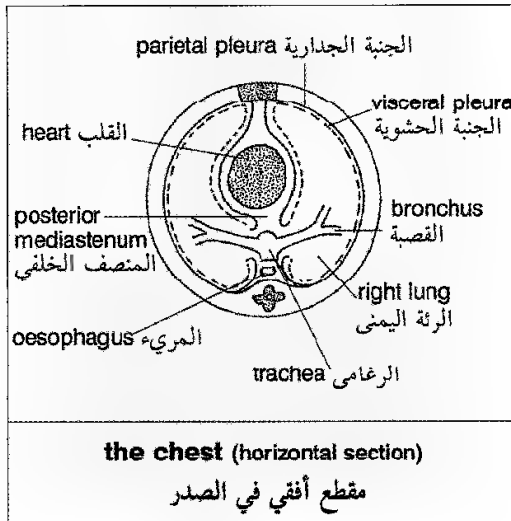

Chiari's network (posterior internodal tract) **شَبَكَة خياري** (في القلب) (السَّبيلُ الخَلْفِيُّ بَينَ العُقَد)

Chiari's reticulum **شَبَكَةُ خيارِي** (في الأذين الأيمن)

chiasm, chiasma TA [pl. chiasmatar] **تَصالُبَة** [ج: تَصَلُّبات]

chiasm of digits of hand تَصالُبَةُ أصابعِ اليَد

chiasma opticum TA التَّصالُبَةُ البَصَرِيَّة

chiasma tendinum digitorum manus TA التَّصالُبَةُ الوَتَرِيَّةُ الأُصْبَعِيَّة

chiasmal **تصالُبِيّ**

chiasmata [sing. chiasma] **تَصالُبات** [ف: تَصالُبَة]

chiasmatic **تَصالُبِيّ**

chiasmatic cistern صِهْرِيجُ التَّصالُبَة

chiasmatic groove (sulcus prechiasmaticus) التَّلَمُ التَّصالُبِيّ (التَّلَمُ أمامَ التَّصالُبَة)

chiasmatypy (crossing over) **التَّعابُر**

chiasmic **تَصالُبِيّ**

chickenpox **حُماق**



chickenpox حُماق

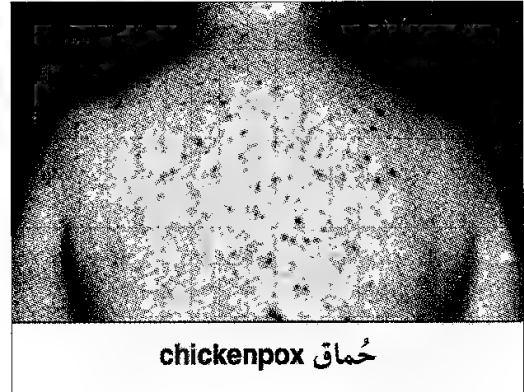

chief **رَئِيسِيّ**

chief fibers أَلْيافٌ رَئِيسِيَّة (الأَلْيافُ الهَدَبِيَّةُ العَدَسِيَّة)

chief piece القِطْعَةُ الرَّئِيسِيَّة

Chiene's lines **خُطُوطُ شيين**

Chievitz layer **طَبَقَةُ شيفيتز** (في القرص البصري)

chil-, chilo- سابقة بمعنى **الشَّفَة**

chin **ذَقَن**

choana [pl. choanae] **مَنْعَر** [ث: مَنْعَران]

choanae TA **المَنْعَران** [ف: مَنْعَر]

choanae osseae TA المَنْعَرانِ العَظْمِيَّان

choanal مَنْعَرِيّ
choanoid قِمْعِيُّ الشَّكْل
cholane nucleus نَواةُ الكولان [كيمياء]
cholangiolar متعلق بالقُنَيَّاتِ الصَّفْراوِيَّة
cholangiole قُنَيَّةٌ صَفْراوِيَّة
cholecyst, cholecystis المَرارَة
cholecystenteric مَرارِيٌّ مِعَوِيّ
cholecystic مَرارِيّ
cholecystocolonic مَرارِيٌّ قولونِيّ
cholecystocutaneous مَرارِيٌّ جِلْدِيّ
cholecystoduodenocolic مَرارِيٌّ اِثْناعَشَرِيٌّ قولونِيّ
cholecystoduodenocolic fold الطَّيَّةُ المَرارِيَّةُ الاِثْناعَشَرِيَّةُ القَوْلُونِيَّة
cholecystogastric مَرارِيٌّ مِعِدِيّ
cholecystointestinal مَرارِيٌّ مِعَوِيّ
choledochal متعلق بقَناةِ الصَّفْراء
choledochal sphincter مَصَرَّةُ قَناةِ الصَّفْراء
choledocho- سابقة بمعنى قَناةُ الصَّفْرَاء
choledochous duct, choledochus (ductus choledochus) قَناةُ الصَّفْراء
chondr- سابقة بمعنى الغُضْروف
chondral غُضْروفِيّ
chondri- سابقة بمعنى الغُضْروف
chondric غُضْروفِيّ
chondrocostal غُضْروفِيٌّ ضِلْعِيّ
chondrocranium القِحْفُ الغُضْروفِيّ
chondroglossus muscle العَضَلَةُ الغُضْروفِيَّةُ اللِّسانِيَّة
chondroglossus TA العَضَلَةُ اللّامِيَّةُ اللِّسانِيَّة
chondrography تَوصيفُ الغَضاريف
chondropharyngeal غُضْروفِيٌّ بُلْعومِيّ
chondropharyngeal muscle (pars chondropharyngea constrictoris pharyngis medii) العَضَلَةُ الغُضْروفِيَّةُ البُلْعومِيَّة (الجُزْءُ الغُضْروفِيُّ البُلْعومِيُّ لِلعَضَلَةِ المُتَوَسِّطَةِ المُضَيِّقَة)
chondrophyte نابِتَةٌ غُضْروفِيَّة
chondroseptum الوَتيرَةُ الغُضْروفِيَّة (في الأنف)
chondroskeleton هَيكَلٌ غُضْروفِيّ
chondrosternal غُضْروفِيٌّ قَصِّيّ
chondrosternal articulation المَفْصِلُ القَصِّيُّ الضِّلْعِيّ
chondroxiphoid غُضْروفِيٌّ رَهابِيّ
chondroxiphoid ligament الرِّبَاطُ الضِّلْعِيُّ الرَّهَابِيّ
Chopart's articulation (articulatio tarsi transversa TA) مَفْصِلُ شوبار (مَفْصِلُ الرُّصْغِ المُسْتَعْرِض)
chord, chorda حَبْل
chorda gubernaculum حَبْلُ رَسَنِ الخُصْيَة
chorda magna (tendo calcaneus) العُرْقوب
chorda obliqua membranae interosseae antebrachii TA الحَبْلُ الغِشائِيُّ المائِلُ بَيْنَ عَظْمَي السّاعِد
chorda spermatica الحَبْلُ المَنَوِيّ
chorda spinalis الحَبْلُ النُّخاعِيّ (النُّخاع)
chorda tympani TA حَبْلُ الطَّبْل
chorda tympani nerve عَصَبُ حَبْلِ الطَّبْل
chorda umbilicalis الحَبْلُ السُّرِّيّ (السَّرَر)
chorda vocalis (ligamentum vocale) الحَبْلُ الصَّوتِيّ (الرِّباطُ الصَّوتِيّ)
chordae حِبال
chordae tendineae cordis TA الحِبالُ الوَتَرِيَّةُ القَلْبِيَّة
chordae Willisii حِبالُ ويليس (ترابيقُ تمتد عرضيًّا في الجافية عبر الزاوية السفلية للجيب الناصف العلوي)
chordal حَبْلِيّ
chordo- سابقة بمعنى الحَبْل
chordoid شَبيهُ الحَبْل
chordomesodermal mantle القِشْرَةُ الحَبْلِيَّةُ الأَديمِيَّةُ المُتَوَسِّطَة
chordoskeleton الهَيكَلُ الحَبْلِيّ
chorio- 1. مَشيمائِيّ (نسبةً للمَشيماء chorion في المُضْغَة) 2. مَشيمَوِيّ (نسبةً للمَشيمِيَّة choroid في العين أو الدماغ) 3. مَشيمِيّ (نسبةً للمَشيمَة placenta في الجنين)
chorioallantoic membrane الغِشاءُ السِّقائِيُّ المَشيمائِيّ
choriocapillary layer (lamina choroidocapillaris) الطَّبَقَةُ المَشيمَوِيَّةُ الشَّعَيرِيَّة (الصَّفيحَةُ المَشيمَوِيَّةُ الشُّعَيرِيَّة)
chorion المَشيماء (في المُضْغَة)

chorionic villus زُغابةٌ مَشِيْمائيَّة

choroid المَشيمِيَّة (في العين أو الدماغ)

choroid fissure شَقُّ المَشيمِيَّة

choroid plexus الضَّفيرَةُ المَشِيْمَويَّة

choroid plexus of fourth ventricle الضَّفيرَةُ المَشِيْمَويَّةُ للبُطَينِ الرَّابع

choroid plexus of lateral ventricle الضَّفيرَةُ المَشِيْمَويَّةُ للبُطَينِ الجانِبِيّ

choroid plexus of third ventricle الضَّفيرَةُ المَشِيْمَويَّةُ للبُطَينِ الثَّالِث

choroid vein الوَرِيدُ المَشِيْمَوِيّ

choroidal مَشيمَوِيّ (نسبة للمشيمية *choroid* في العين والدماغ)

choroidea TA المَشيمِيَّة (في العين أو الدماغ)

chromatic كروماتينِيّ

chromatic membrane الغِشاءُ الكروماتينِيّ

chromatin network شَبَكَةٌ كروماتينِيَّة

chromosome صِبْغِيّ

chyl-, chylo- سابقة بمعنى الكَيْلُوس

chylaqueous كَيلوسِيٌّ مائِيّ

chyle الكَيلوس

chyle bladder, chyle cistern (cisterna chyli TA) صِهْرِيجُ الكَيلوس

chyle spaces الأَحْيازُ الكَيلوسيَّة

chyli- سابقة بمعنى الكَيْلُوس

chyliferous ناقِلٌ للكَيلوس

chyliferous vessels الأوعِيَةُ النَّاقِلَةُ للكَيْلوس

chylophoric ناقِلُ الكَيلوس

chylus TA الكَيلوس

cicatricial horn قَرْنٌ نَدْبِيّ

cilia [sing. cilium] أَهْداب [ف: هَدَب]

ciliaris 1. هَدَبِيٌّ 2. العَضَلَةُ الهَدَبِيَّة

ciliary هَدَبِيّ

ciliary apparatus (corpus ciliare) الجِهازُ الهَدَبِيّ (الجِسْمُ الهَدَبِيّ)

ciliary body الجِسْمُ الهَدَبِيّ

ciliary canals (spatia anguli iridocornealis TA) الأَقْنِيَةُ الهَدَبِيَّة (أَحْيازُ الزَّاوِيَةِ القُزَحِيَّةِ القَرَنِيَّة)

ciliary cartilages الغَضاريفُ الهَدَبِيَّة

ciliary crown (corona ciliaris) تاجٌ هَدَبِيّ (الإِكْليلُ الهَدَبِيُّ)

ciliary folds الطَّيَّاتُ الهَدَبِيَّة

ciliary ganglionic plexus ضَفيرَةُ العُقْدَةِ الهَدَبِيَّة

ciliary margin of iris الحافَةُ الهَدَبِيَّةُ للقُزَحِيَّة

ciliary muscle العَضَلَةُ الهَدَبِيَّة

ciliary processes النَّواتِئُ الهَدَبِيَّة

ciliary region النَّاحِيَةُ الهَدَبِيَّة

ciliary ring of iris الحَلَقَةُ الهَدَبِيَّةُ للقُزَحِيَّة

ciliary veins الأَوردةُ الهَدَبِيَّة

ciliary zone المِنْطَقَةُ الهَدَبِيَّة

ciliary zonule النُّطَيقَةُ الهَدَبِيَّة

ciliastatic موقِفُ الأَهْداب

ciliate 1. هَدَبِيٌّ 2. مُهَدَّبٌ

cilioequatorial fibers أَلْيافٌ هَدَبِيَّةٌ اسْتِوائِيَّة

ciliopostcrocapsular fibers أَلْيافٌ هَدَبِيَّةٌ خَلْفَ المِحْفَظَة

cilioretinal هَدَبِيٌّ شَبَكِيّ

cilioscleral هَدَبِيٌّ صُلْبَوِيّ

ciliospinal هَدَبِيٌّ نُخاعِيّ

ciliospinal center مَرْكَزٌ هَدَبِيٌّ نُخَاعِيّ

cilium [pl. cilia] هَدَب [ج: أهداب]

cilium inversum هَدَبٌ مُنْقَلِب

cimbia الحِباك (شَرِيطٌ أَبْيَضُ على السَّاقِ المُخِّيَّة)

cineraceous, cinereal, cineritious سِنْجابِيّ

cinerea المادَّةُ السِّنْجابِيَّة (للجِهازِ العَصَبِي)

cingula [sing. cingulum] أَحْزِمَة [ف: حِزام]

cingulate حِزامِيّ

cingulate area باحَةُ التَّلْفِيْفِ الحِزامِيّ

cingulate cortex (gyrus cinguli) القِشْرَةُ الحِزامِيَّة (التَّلْفِيفُ الحِزامِيُّ)

cingulate gyrus التَّلْفيفُ الحِزامِيّ

cingulate region النَّاحِيَةُ الحِزامِيَّة

cingulum [pl. cinguli], **cingule** حِزَام [ج: أحزمة]

cingulum dentis TA حِزامٌ سِنِّيّ

cingulum hemispherii (gyrus cinguli TA) حِزامُ نصفِ الكُرَةِ المُخّية (التَّلفيفُ الحزامِيّ)

cingulum membri inferioris TA حِزامُ الطَّرَفِ السُّفْلِيّ

cingulum membri superioris TA حِزامَ الطَّرَفِ العُلْوِيّ

ciono- سابقة بمعنى **اللَّهاة**

circinate **مُتَحَلِّق**

circle **دائِرَة**

circle of Carus دائِرَةُ كاروس (دائِرَةُ مَخْرَجِ الحَوض)

circle of Haller (circulus vasculosus nervi optici) دائِرَةُ هالر (الدّائِرَةُ الوعائِيَّةُ لِلعَصَبِ البَصَري)

circle of Willis (circulus arteriosus cerebri) دائرة ويلِّيس (الدّائِرَةُ الشِّرْيانِيَّةُ الدِّماغِيَّة)

circle of Zinn (circulus vasculosus nervi optici) دائرة زين (الدّائِرَةُ الوعائِيَّةُ لِلعَصَبِ البَصَري)

circles of Hovius دوائر هوفيوس (الدَّوائِرُ الوَريدِيَّةُ فِي الصُّلْبَة)

circlet **دُوَيئِرَة**

circular **دائِرِيّ**

circular fibers of ciliary muscle الأَلْيافُ الدّائِرِيَّةُ للعَضَلَةِ الهَدَبِيَّة

circular fibers of eardrum الأَلْيافُ الدّائِرِيَّةُ للغِشاءِ الطَّبْلِيّ

circular folds الطَّيّاتُ الدّائِرِيَّة (فِي المِعَى الدَّقيق)

circular folds of Kerckring الطَّيّاتُ الدّائِرِيَّةُ لِكِيركرينغ

circular layer of drumhead (stratum circulare membranae tympani) الطَّبَقَةُ الدّائِرِيَّةُ لِرَأْسِ الطَّبْل (الطَّبَقَةُ الدّائِرِيَّةُ لِلْغِشاءِ الطَّبْلِيّ)

circular layer of muscular tunic of colon الطَّبَقَةُ الدّائِرِيَّةُ للغِلالَةِ العَضَلِيَّةِ للقَوْلُوْن

circular layer of muscular tunic of rectum الطَّبَقَةُ الدائِرِيَّةُ للغِلالَةِ العَضَلِيَّةِ للمُسْتَقيم

circular layer of muscular tunic of small intestine الطبَقَةُ الدّائِرِيَّةُ للغلالَةِ العَضَلِيَّةِ للمِعَى الدَّقيق

circular layer of muscular tunic of stomach الطَّبَقَةُ الدّائِرِيَّةُ للغِلالَةِ العَضَلِيَّةِ للمَعِدَة

circular layer of tympanic membrane الطَّبَقَةُ الدّائِرِيَّةُ للغِشاءِ الطَّبْلِيّ

circular stratum of muscular tunic of colon الطَّبَقَةُ الدّائِرِيَّةُ للغِلاَلَةِ العَضَلِيَّةِ للقَوْلُوْن

circular stratum of muscular tunic of rectum الطَّبَقَةُ الدّائِرِيَّةُ للغِلاَلَةِ العَضَلِيَّةِ للمُسْتَقيم

circular stratum of muscular tunic of small intestine الطَّبَقَةُ الدّائِرِيَّةُ للغِلاَلَةِ العَضَلِيَّةِ للأَمْعاءِ الدَّقيقَة

circular stratum of muscular tunic of stomach الطَّبَقَةُ الدّائِرِيَّةُ للغِلاَلَةِ العَضَلِيَّةِ للمَعِدَة

circular sulcus of insula التَّلَمُ الدّائِرِيُّ للجَزيرَة

circulatory **دَوَرانِيّ**

circulatory canal دَوَرانِيّ

circulatory canal قَناةٌ دَوَرانِيَّة

circulatory system جِهازُ الدَّوَران؛ الجِهازُ الدَّوَرانِيّ

circuli [sing. circulus] **دَوائِر** [ف. دائِرَة]

circulus TA [pl. circuli] **دَائِرَة** [ج: دَوائِر]

circulus arteriosus (Willis) الدّائِرَةُ الشِّرْيانِيَّةُ الدِّماغِيَّة (لويليس)

circulus arteriosus cerebri TA الدّائِرَةُ الشِّرْيانِيَّةُ الدِّماغِيَّة

circulus arteriosus halleri الدّائِرَةُ الشِّرْيانِيَّةُ الهالِيرِيَّة (الدّائرة الوِعائية للعَصب البَصري)

circulus arteriosus iridis major TA الدّائِرَةُ الشِّرْيانِيَّةُ القُزَحِيَّةُ الكَبيرَة

circulus arteriosus iridis minor TA الدّائِرَةُ الشِّرْيانِيَّةُ القُزَحِيَّةُ الصَغيرَة

circulus articularis vasculosus TA الدّائِرَةُ الوعائِيَّةُ المَفْصِلِيَّة

circulus vasculosus nervi optici TA الدّائِرَةُ الوعائِيَّةُ للعَصَبِ البَصَري

circulus venosus halleri (plexus venosus areolaris) الدّائِرَةُ الوَريدِيَّةُ الهَالِرِيَّة (الضَّفيرَةُ الوَريدِيَّةُ الهالِيَّة)

circulus venosus hovii الدّائِرَةُ الوَريدِيَّةُ الهُوفِيَّة

circulus venosus ridleyi (sinus circularis) الدائِرَةُ الوَريدِيَّةُ الرِّيدلِيَّة (الجَيبُ الدّائِرِيّ)

circum- سابقة بمعنى **حَول**

circumanal **حَولَ الشَّرَج**

circumarticular **حَولَ المَفْصِل**

circumaxillary **حَولَ الإِبْط**

circumbuccal **حَولَ الفَم**

circumbulbar **حَولَ المُقْلَة**

circumcallosal **حَولَ الثَّفَني**

circumcorneal **حَول القَرْنِيَّة**

circumference, circumferentia **كِفاف**

circumferentia articularis كِفَافُ المَفْصِل

circumferentia articularis capitis ulnae TA, circumferentia articularis capituli ulnae كِفَافُ مَفْصِلِ رَأْسِ الزَّنْد

circumferentia articularis radii TA كِفَافُ مَفْصِلِ الكُعْبُرَة

circumferential **كِفافِي**

circumferential fibrocartilage غُضْروفٌ مُلَيَّفٌ كِفَافِيّ

circumferential lamella الصُّفاحَةُ الكِفَافِيَّة

circumflex **مُنْعَطِف**

circumflex artery of scapula الشِّرْيانُ المُنْعَطِفُ الكَتِفِيّ

circumflex nerve العَصَبُ المُنْعَطِف

circumflexus **مُنْعَطِف**

circuminsular **حَولَ الجَزيرَة**

circumintestinal **حَولَ الأَمْعاء**

circumlental **حَولَ العَدَسَة**

circumlental space **الحَيِّزُ المُحِيْطُ بالعَدَسَة**

circumocular **حَولَ العَين**

circumoral **حَولَ الفَم**

circumorbital **حَولَ الحَجاج**

circumrenal **حَولَ الكُلْيَة**

circumvallate papillae (papillae vallatae) **الحُلَيماتُ الكَأسِيَّة**

circumvascular **حَولَ الوِعاء**

circumvolute **مُتَلَفِّف**

circumvolutio cristata (gyrus fornicatus) **التَّلْفيفُ القَبْوِيُّ**

cirstern, cisterna [pl. cisternae] **صِهْريج** [ج: صهاريج]

cistern of chiasma صِهْريجُ التَّصالُبَة

cistern of fossa of Sylvius (cisterna fossae lateralis) صِهْريجُ حُفْرَةِ سيلفيوس (صِهْريجُ الحُفْرَةِ الجَانِبِيَّة للمُخّ)

cistern of lateral fossa of cerebrum صِهْريجُ الحُفْرَةِ الجَانِبِيَّةِ للمَخ

cistern of Pecquet (cisterna chyli) صهريج بيكيه (صِهْريجُ الكَيلوس)

cistern of Sylvius (cisterna fossae lateralis cerebri) صِهْريجُ سيلفيوس (صِهريجُ الحُفرة الجانِبِيَّةِ للمُخّ)

cisterna ambiens الصِّهْريجُ المُحِيْط

cisterna cerebellomedullaris TA الصِّهْريجُ المُخَيخِيُّ البَصَلِيّ

cisterna chiasmatica TA, cisterna chiasmatis صِهْريجُ التَّصالُبَة

cisterna chyli TA صِهْريجُ الكَيلُوس

cisterna fossae lateralis cerebri TA صِهْريجُ الحُفْرَةِ الجَانِبيَّةِ للمُخّ

cisterna interpeduncularis TA الصِّهْريجُ بَينَ السُّوَيقَتَين

cisterna lamina terminalis صِهْريجُ الصَّفيحَةِ الانْتِهائِيَّة

cisterna pontis الصِّهْريجُ الجِسْرِيّ

cisterna venae magnae cerebri صِهْريجُ أَوردَةِ المُخِّ الكَبيرَة

cisternae [pl. cisterna] **صَهاريج** [ف: صِهْريج]

cisternae subarachnoideales TA الصَّهاريجُ تَحْتَ العَنْكَبوتِيَّة

cisternal **صِهْريجِيّ**

cisternographic متعلق **بتَصْويرِ الصَّهاريج**

cisternography **تَصْويرُ الصَّهاريج**

Civinini's canal (canaliculus chordae tympani TA) **نَفَقُ تشيفينيي** (نُفَيقُ الحَبْلِ الطَّبْلِي)

Civinini's process of external pterygoid plate (processus pterygospinous) **ناتِئُ الصَّفيحَةِ الظَّاهِرَةِ للعَظْم**

الوَتَدِيّ بحسب تشيفيني (النَّاتِئُ الجَناحِيُّ الشَّوْكِيّ)

Civinini's spine (processus pterygospinosus) **شَوكَةُ تشيفيني** (النَّاتِيءُ الجَناحِيُّ الشَّوكِيّ)

Clado's band (ligamentum suspensorium ovarii) **شَرِيطُ كلادُو** (الرِّباطُ المُعَلِّقُ لِلمَبيض)

Clado's ligament (ligamentum costoxiphoidea) **رباطُ كلادو** (الرِّباطُ الضِّلْعِيُّ الرَّهَابِيّ)

clamp **مِلْقاط**

Clarke's nucleus (columna thoracica) **نَواةُ كلارك** (العَمودُ الصَّدرِيّ)

clastic anatomy **التَّشْرِيحُ التَّفْكِيكِيّ**

claustra [sing. claustrum] **عَوائِق** [ف: عائِق]

claustral **عائِقِيّ**

claustral layer الطَّبَقَةُ العائِقِيَّة

claustrum **عائِق**

claustrum gutturis (palatum molle) الحَفَّاف؛ شِراعُ الحَنَك

claustrum virginale (hymen) غِشاءُ البَكارَة

clava (tuberculum nuclei gracilis TA) **دُبَيسَة** (حُدَيبَةُ النَّواةِ النَّاحِلَة)

claval **دُبَيسِيّ**

clavate 1. دُبَيسِيٌّ 2. مُتَعَجِّر؛ كَمْئِيّ

clavate papillae (fungiform papillae) الحُلَيماتُ الكَمْئِيَّة

clavi [pl. clavus] **أَثْفان** [ف: ثَفَن]

clavicle, clavicula **التَّرْقُوَة**

clavicoracoaxillary aponeurosis (fascia clavipectoralis TA) **السِّفاقُ التَّرْقُوِيُّ الغُرابِيُّ الكَتِفِيّ** (اللِّفافَةُ التَّرْقُوِيَّةُ الصَّدْرِيَّة)

clavicula TA [pl. calviculae] **التَّرْقُوَة** [ج: تَرَاقٍ]

clavicular **تَرْقُوِيّ**

clavicular cross صَلِيبٌ تَرْقُوِيّ

clavicular facet وُجَيهُ التَّرْقُوَة

clavicular incisure of sternum الثُّلْمَةُ التَّرْقُوِيَّةُ للقَصّ

clavicular line, clavicular notch of sternum الخَطُّ التَّرْقُوِيّ

clavicular region النَّاحِيَةُ التَّرْقُوِيَّة

claviculectomy **اسْتِئْصالُ التَّرْقُوَة**

claviforme **دَبُّوسِيُّ الشَّكْل**

clavipectoral **تَرْقُوِيٌّ صَدْرِيّ**

clavipectoral fascia اللِّفافَةُ التَّرْقُوِيَّةُ الصَّدْرِيَّة

clavipectoral triangle المُثَلَّثُ التَّرْقُوِيُّ الصَّدْرِيّ

clear layer of epidermis (stratum lucidum epidermidis) **الطَّبَقَةُ الصَّافِيَةُ للبَشَرَة**

cleavage nucleus **نَواةُ التَّشَطُّر**

cleft **فَلْح**

cleft nose فَلْحُ الأَنْف

cleft palate obturator سِدادَةُ الحَنَكِ المَشْقوق

cleido- سابقة بمعنى **التَّرْقُوَة**

climbing fibers of cerebellum **أَلْيافُ المُخَيخ المُتَسَلِّقَة**

clinical root **الجَذْرُ السَّريرِيّ**

clinoid **سَرِيرِيُّ الشَّكْل** (بنية تشريحية)

clinoid plate (dorsum sellae) الصَّفيحَةُ السَّرِيرِيَّة (ظَهْرُ السَّرْج)

clinoid process النَّاتِئُ السَّرِيرِيُّ (للعَظم الوتدي)

clition **الحُذَيرى** (نقطة في قاعدة الجمجمة في القياسات البشرية)

clitoral **بَظْرِيّ**

clitoralgia **أَلَمُ البَظْر**

clitoridean (clitoral) **بَظْرِيّ**

clitoris **البَظْر**

clival **مَحْدَرِيّ**

clivis (declive) **الحَدْرَة** (بنية تشريحية في المخيخ)

clivus **المَحْدَر**

clivus basilaris المَحْدَرُ القاعِدِيّ

clivus blumenbachii (clivus) المَحْدَر

clivus monticuli (declive) الحَدْرَة (في المخيخ)

clivus ossis occipitalis مَحْدَرُ العَظْمِ القَذالِيّ

clivus ossis sphenoidalis مَحْدَرُ العَظْمِ الوَتَدِيّ

cloacal **مَذْرَقِيّ**

cloacal membrane الغِشاءُ المَذْرَقِيّ

Cloquet's canal (canalis hyaloideus) **نَفَقُ كلوكه** (النفقُ الزُّجاجِيَّة)

Cloquet's fascia **لِفافَةُ كلوكه** (في الحَلَقَةِ الفَخِذِيَّة)
Cloquet's ganglion (nasopalatine nerve node) **عُقْدَةُ كلوكه** (عُقْدَةُ العَصَبِ الأَنْفِيِّ الحَنَكِيّ)
Cloquet's gland **عُقْدَةُ كلوكه** (العقدة اللمفية الأربية العلوية العميقة)
Cloquet's ligament (vestigium processus vaginalis) **رباطُ كلوكه** (أثارَةُ النَّاتِىءِ الغِمْدِيّ)
closed **مُغْلَق**
closed circulatory system جَهازُ الدَّوَرانِ المُغْلَق
closed follicle جُرَيبٌ مُغْلَق
closed glands (endocrine glands) غُدَدٌ مُغْلَقَةٌ (غُدَدٌ صَمّاء)
closing ring of Winkler-Waldeyer **حَلَقَةُ وينْكلر وَوالْدايَر المُغْلِقَة**
clot **جُلْطَة**
clove-hitch knot **عُقْدَةُ الوَتَد**
cluneal, clunial **أَلَوِيّ**
clunes [sing. clunis] 1. **الأَلْيَتان** [ف: أَلْيَة] 2. **أَلْيات** [ف: أَلْيَة]
clunial cleft (crena ani) **الفَلْحُ الأَلَوِيّ** (الفُرْضَةُ الشَّرَجِيَّة)
clunis [pl. clunes] **أَلْيَة** [ث: أليتان؛ ج: أليات]
cnemial متعلق **بحَرْفِ الظُّنْبوب**
cnemis 1. **السَّاقُ** 2. **الظُّنْبوب** 3. **حَرْفُ الظُّنْبوب**
cnemoscoliosis **جَنَفُ السَّاق**
coarctate 1. **يُضَيِّقُ** 2. **مُتَضَيِّق**
coarticulation (articulatio fibrosa TA) **مَفْصِلٌ لِيفِيّ**
coat **غِطاء؛ غِلالَة**
coated pit **وَهْدَةٌ مُغَطَّاة**
coaxial **مُتَشارِكٌ في المِحور**
cocardiform **أُرْبَوِيُّ الشَّكْل** (يتكون من مناطق متراكزة متباينة الألوان)
coccal **مُكَوَّرِيّ**
coccygeal **عُصْعُصِيّ**
coccygeal artery الشِّرْيانُ العُصْعُصِيّ
coccygeal body (glomus coccygeum) الجِسْمُ العُصْعُصِيّ (الكُبَّةُ العُصْعُصِيَّة)
coccygeal bone (os coccygis TA) عَظْمُ العُصْعُص
coccygeal cornu, coccygeal horn قَرْنُ العُصْعُص
coccygeal eminence (cornu sacrale) البارِزَةُ العُصْعُصِيَّة (القَرْنُ العَجُزِيّ)
coccygeal muscles العَضَلاتُ العُصْعُصِيَّة
coccygeal nerve العَصَبُ العُصْعُصِيّ
coccygeal plexus (plexus coccygeus TA) الضَّفيرَةُ العُصْعُصِيَّة
coccygeal vestige الأَثارَةُ العُصْعُصِيَّة
coccygeal whorl دُوَّارَةُ العُصْعُص
coccygeopubic diameter **القُطْرُ العُصْعُصِيُّ العانِيّ**
coccyx, coccygis **العُصْعُص**
cochlea **قَوقَعَة**
cochlear **قَوقَعِيّ**
cochlear artery الشِّرْيانُ القَوقَعِيّ
cochlear canal, cochlear duct القَناةُ القَوقَعِيَّة
cochlear eminence of sacral bone (promontorium ossis sacri) البارِزَةُ القَوقَعِيَّةُ لعَظْمِ العَجُز (طَنَفُ عَظْمِ العَجُز)
cochlear labyrinth التِّيهُ القَوقَعِيّ
cochlear nerve (pars cochlearis vestibulocochlearis) العَصَبُ القَوْقَعِيّ (الجُزْءُ القَوْقَعِيُّ لِلعَصَبِ الدِّهْليزِيِّ القَوْقَعِيّ)
cochlear recess of vestibule الرَّدْبُ القَوقَعِيُّ للدِّهْليز
cochlear root of acoustic nerve الجَذْرُ القَوقَعِيُّ للعَصَبِ السَّمْعِيّ
cochlear window النَّافِذَةُ القَوقَعِيَّة
cochleariform **مِلْعَقِيُّ الشَّكْل؛ قَوْقعِيُّ الشَّكل**
cochleariform fossa حُفْرَةٌ قَوقَعِيَّةُ الشَّكْل
cochleariform process النَّاتِئُ القَوقَعِيُّ الشَّكْل
cochleovestibular **قَوقَعِيٌّ دِهْليزِيّ**
cocked ankle **كاحِلٌ مَرْدود** (في الخيول)
Codman's triangle **مُثَلَّثُ كودمان**
coel- سابقة بمعنى **الجَوْف**
coeliac **بَطْنِيّ**
coelio- سابقة بمعنى **البَطْن**

coeloma **الجَوفُ العامّ**
coelomic متعلق **بالجَوفِ العامّ**
coeur **قَلْب**
coeur en sabot قَلْبٌ مَرْكوبِيّ
col **شيق** [أسنان] (المسافة بين الأسنان)
cold nodule **عُقَيْدَةٌ بَارِدَة**
cole- 1. سابقة بمعنى **الغِمْد** 2. سابقة بمعنى **المَهْبِل**
colic **قولونِيّ؛ قَوْلونِيّ**
colic angle الزَّاوِيَةُ القولونِيَّة
colic artery الشِّرْيانُ القولونِيّ
colic impression of liver انْطِباعُ القَوْلُونِ عَلَى الكَبِد
colic part of omentum (omentum majus) الجُزْءُ القَوْلونِيُّ للثَّرْب (الثَّرْبُ الكَبير)
colic sacculation (haustra coli) التَكَيُّسُ القولُونِيّ (القُبَيباتُ القُولُونِيَّة)
colla [sing. collum] 1. **رِقاب** [ف: رَقَبَة] 2. **أَعْنَاق** [ف: عُنُق]
collar bone (clavicula) **عَظْمُ الطَّوق** (عَظْمُ التَّرْقُوَة)
collateral 1. **جَانِبِيّ** 2. **رَادِف**
collateral digital arteries الشَّرايينُ الإِصْبَعِيَّةُ الجَانِبِيَّة
collateral eminence of lateral ventricle البارِزَةُ الجانِبِيَّةُ للبُطَينِ الوَحْشِيّ
collateral fibers of Winslow (fibrae intercrurales) الأَلْيافُ الرَّادِفَةُ لوينسلو (الأَلْيافُ بَيْنَ السُّوَيقات)
collateral fissure (sulcus collateralis) الشَّقُّ الجَانِبِيُّ (التَّلَمُ الجَانِبِيُّ)
collateral ligaments of interphalangeal articulations of foot الأَرْبِطَةُ الجانِبِيَّةُ لمَفاصِلِ سُلامَيَاتِ أَصَابِعِ القَدَم
collateral ligaments of interphalangeal articulations of hand الأَرْبِطَةُ الجانِبِيَّةُ لمَفاصِلِ سُلامَيَاتِ أَصَابِعِ اليَدِ
collateral ligaments of joints of fingers الأَرْبِطَةُ الجانِبِيَّةُ لمَفاصِلِ أَصَابِعِ اليَدِ
collateral ligaments of joints of toes الأَرْبِطَةُ الجانِبِيَّةُ لمَفاصِلِ أَصَابِعِ القَدَمِ
collateral ligaments of metacarpophalangeal articulations الأَرْبِطَةُ الجانِبِيَّةُ للمَفاصِلِ السَّنَعِيَّةِ السُّلامِيَّة
collateral ligaments of metatarsophalangeal articulations الأَرْبِطَةُ الجانِبِيَّةُ للمفاصِلِ المِشْطِيَّةِ السُّلامِيَّة
collateral trigone المُثَلَّثُ الجَانِبِيّ
collateral trigone of fourth ventricle (trigonum nervi vagi) المُثَلَّثُ الجَانِبِيّ للبُطَينِ الرَّابع (مُثَلَّثُ العَصَبِ المُبْهَم)
collateral trigone of lateral ventricle (trigonum collaterale ventriculi laterale) المُثَلَّثُ الجَانِبِيّ للبُطَينِ الجانِبِيّ
collateral vessel وِعاءٌ رادِف
collateralis TA **جانِبِيّ** (في التسميات التشريحية)
collecting, collector **جامِع**
collecting tubes الأنابيبُ الجامِعَة
collecting tubule النُّبَيبُ الجَامِع
collecting vein وَرِيدٌ جامِع
collector channels الأَقْنِيَةُ الجامِعَة
Colles' fascia (diaphragmatis urogenitalis inferior) **لِفافَةُ كُولس** (الحِجابُ البَولِيُّ التَّناسُلِيُّ السُّفْلِيّ)
Colles' ligament (ligamentum inguinale reflexum) **رِباطُ كولِّس** (الرِّباطُ الأُربِيُّ المُنْعَكِس)
Colles' space **حَيِّزُ كولس** (في العجان)
colliculi [sing. colliculus] **أُكَيمات** [ف: أُكَيمَة]
colliculogeniculate **أُكَيمِيٌّ رُكَبِيّ**
colliculorubral **أُكَيمِيٌّ أَحْمَرِيّ**
colliculus TA [pl. colliculi] **أُكَيمَة** [ج: أُكَيمات]
colliculus cartilaginis arytenoideae TA أُكَيمَةُ الغُضْروفِ الطِّرْجهالِي
colliculus caudalis TA الأُكَيمَةُ الذَّنَبِيَّة
colliculus facialis TA أُكَيمَةُ العَصَبِ الوَجْهِي
colliculus inferior TA الأُكَيمَةُ السُّفْلِيَّة
colliculus of arytenoid cartilage أُكَيمَةُ الغُضْروفِ الطِّرْجِهالِي
colliculus seminalis TA الأُكَيمَةُ المَنَوِيَّة

colliculus superior TA الأُكَيمَةُ العُلْوِيَّة

collodiaphyseal **عُنُقِيٌّ جَدْلِيّ** (فِي عَظْم طَويل)

collodiaphyseal angle الزَّاوِيَةُ العُنُقِيَّةُ الجَدْلِيَّة (فِي العِظام الطَّويلَة)

collum TA [pl. colla] **عُنُق** [ج: أَعْناق]

collum anatomicum humeri TA العُنُقُ التَّشريحِيُّ للعَضُد

collum chirurgicum humeri TA العُنُقُ الجِراحِيُّ للعَضُد

collum costae TA عُنُقُ الضِّلْع

collum dentis TA عُنُقُ السِّن

collum femoris TA عُنُقُ الفَخِذ

collum glandis penis TA عُنُقُ الحَشَفَة

collum humeri عُنُقُ العَضُد

collum mallei TA عَنُقُ المِطْرَقَة

collum mandibulae TA عُنُقُ الفَكّ

collum ossis femoris TA عُنُقُ عَظْمِ الفَخِذ

collum processus condyloidei mandibulae عُنُقُ النَّاتِئِ اللُّقْمِيّ للفَكِّ السُّفْلِيّ (عُنُقُ الرَّأْد)

collum radii TA عُنُقُ الكُعْبُرَة

collum scapulae TA عُنُقُ عَظْمِ الكَتِف

collum tali TA عُنُقُ الكاحِل

collum vesicae biliaris TA, collum vesicae felleae TA عُنُقُ المَرارَة

colon TA **القَولون** [ج: قَولونات]، **القُولون**

colon ascendens TA القولونُ الصَّاعِد

colon descendens TA القولونُ النَّازِل

colon sigmoideum TA القَوْلونُ السِّينِيُّ

colon transversum TA القَوْلونُ المُسْتَعْرِض

colonic **قولونِيّ**

color triangle **المُثَلَّثُ اللَّونِيّ**

columella [pl. columellae] **عُمَيد** [ج: عُمَيْدات]

columella cochleae عُمَيْدُ القَوقَعَة

columella nasi عُمَيدُ الأَنْف

columellae [sing. columella] **عُمَيدات** [ف: عُمَيد]

column **عَمود**

column of Burdach (fasciculus cuneatus medullae spinalis) عَمودُ بورداخ (الحُزْمَةُ الإسْفينِيَّةُ لِلنُّخاع)

column of fornix عَمودُ القَبْو

column of Goll (fasciculus gracilis medullae spinalis) عَمودُ غول (الحُزْمَةُ الرَّشيقَةُ لِلنُّخاع)

column of Gowers (tractus spinocerebellaris anterior) عَمودُ غاور (السَّبيلُ النُّخاعِيُّ المُخَيخِيُّ الأَمامِيُّ)

column of Lissauer (tractus dorsolateralis) عَمودُ ليساور (السَّبيلُ الظَّهْرانِيُّ الوَحْشِيُّ)

column of nose (septum nasi) العَمودُ الأَنْفِيّ (الوتيرَة)

column of Rolando (eminentia trigemina) عَمودُ رولاَنْدو (بارِزَةُ ثُلاَثِيِّ التَّوائِم)

columna TA [pl. columnae] **عَمود** [ج: أَعْمِدَة]

columna anterior medullae spinalis TA العَمودُ الأَمامِيُّ للنُّخاع

columna fornicis TA عَمودُ القَبْو

columna intermediolateralis TA العَمودُ المُتَوَسِّطُ الوَحْشِيُّ

columna lateralis medullae spinalis TA العَمودُ الوَحْشِيُّ للنُّخاع

columna nasi (septum nasi) العَمودُ الأَنْفِيّ (الوَتيرَة)

columna posterior medullae spinalis TA العَمودُ الخَلْفِيُّ للنُّخاع

columna rugarum anterior vaginae TA العَمودُ الأَمامِيُّ للغُضونِ المَهْبِلِيَّة

columna rugarum posterior vaginae TA العَمودُ الخَلْفِيُّ للغُضونِ المَهْبِلِيَّة

columna thoracica TA العَمودُ الصَّدْرِيّ

columna ventralis medullae spinalis العَمودُ البَطْنانِيُّ للنُّخاع

columna vertebralis TA العَمودُ الفِقرِيّ

columnae [sing. columna] **أَعْمِدَة** [ف: عَمود]

columnae adiposae أَعْمِدَةٌ شَحمِيَّة

columnae anales TA, columnae ani أَعْمِدَةُ الشَّرَج

columnae bertini (columnae renales) أَعْمِدَةُ برتان (الأَعْمِدَةُ الكُلْوِيَّة)

columnae carneae cordis (trabeculae carnea cordis) الأَعْمِدَةُ اللَّحْمِيَّةُ القَلْبِيَّة (التَّرابيقُ اللَّحْمِيَّةُ القَلْبِيَّة)
columnae griseae TA الأَعْمِدَةُ السِّنْجابِيَّة
columnae renales TA الأَعْمِدَةُ الكُلْوِيَّة
columnae rugarum vaginae TA أَعْمِدَةُ الغُضُوْنِ لِمَهْبِلِيَّة

columnar 1. عَموديّ 2. أُسْطُوانيّ
columnar layer of epidermis الطَّبقَةُ الأُسْطُوَانِيَّةُ للبَشَرَةِ

columnella عُمَيد

columns أَعْمِدَة
columns of abdominal ring أَعْمِدَةُ حَلَقَةِ البَطْن
columns of Bertin (columnae renales) أَعْمِدَةُ بيرتان (الأَعْمِدَةُ الكُلْوِيَّة)
columns of folds of tongue أَعْمِدَةُ طَيَّاتِ اللِّسان
columns of rugae of vagina أَعْمِدَةُ الغُضونِ المَهْبِلِيَّة
columns of vagina الأَعْمِدَةُ المَهْبِلِيَّة

comes [pl. comites] مُرافِق (تسمية تشريحية لوعاء يرافق جذعًا عصبيًا) [ج: مُرافقة]

comites [sing. comes] مُرافقة (تسمية تشريحية لأوعية ترافق جذعًا عصبيًا) [ف: مُرافق]

comma tract of Schultze (fasciculus interfascicularis) **السَّبيلُ الضَّمِّيُّ لشُولتزه** (الحُزْمَةُ بَينَ الحُزَم)

commissura TA [pl. commissurae] صِوار [ج: أَصْوِرَة]
commissura alba medullae spinalis TA الصِّوارُ الأَبْيَضُ للنُّخاع
commissura anterior alba medullae spinalis TA الصِّوارُ الأَبْيَضُ الأَماميُّ للنُّخاع
commissura anterior cerebri TA الصِّوارُ الأَماميُّ للمُخ
commissura anterior grisea medullae spinalis الصِّوارُ السِّنْجابِيُّ الأَماميُّ للنُّخاع
commissura cerebelli صِوارُ المُخَيخ
commissura colliculorum caudalium صِوارُ الأُكَيمَتَينِ الذَّنَبِيَّتَين
commissura colliculorum rostralium صِوارُ الأُكَيمَتَينِ المِنْقارِيَّتَين
commissura epithalamica TA صِوارُ المُهَيد
commissura fornicis TA صِوارُ القَبْو
commissura habenularum TA صِوارُ العِنان
commissura labiorum anterior TA صِوارُ الشُّفْرَينِ الأَماميّ
commissura labiorum oris TA صِوارٌ شَفَوِيّ
commissura labiorum posterior TA صِوارُ الشُّفْرَينِ الخَلْفِيّ
commissura labiorum pudendi صِوارُ الشُّفْرَين
commissura magna cerebri (corpus callosum) الصِّوارُ الدِّماغِيُّ الكَبير (الجِسْمُ الثَّفَنِيُّ)
commissura olivarum (fibrae arcuatae internae) الصِّوارُ الزَّيتونِيّ (الأَلْيافُ المُقَوَّسَةُ الدَّاخِلِيَّة)
commissura palpebrarum lateralis TA صِوارُ الجَفْنَينِ الوَحْشِيّ
commissura palpebrarum medialis TA صِوارُ الجَفْنَينِ الإِنْسِيّ
commissura posterior cerebri TA الصِّوارُ الخَلْفِيُّ المُخِّيّ
commissura posterior medullae spinalis TA الصِّوارُ الخَلْفِيُّ النُّخاعِيّ
commissura rostralis cerebri الصِّوارُ المِنْقارِيُّ للمُخ
commissura supraoptica dorsalis TA الصِّوارُ فَوقَ البَصَرِيِّ الظَّهْرانِيّ
commissura supraoptica ventralis TA الصِّوارُ فَوقَ البَصَرِيِّ البَطْنانِيّ

commissurae [sing. commisura] صِوَاران؛ أَصْوِرَة [ف: صِوَار]

commissural صِوارِيّ
commissural fibers أَلْيافٌ صِوارِيَّة
commissural nucleus النَّواةُ الصِّوارِيَّة
commissure of fornix صِوارُ القَبْو
commissure of habenulae صِوارُ العِنان
commissure of lips of mouth صِوارُ الشَّفَتَين
commissures of vulva الصِّوارانِ الفَرْجِيَّان

commissurospinal tract السَّبيلُ الصِّواريُّ النُّخاعِيّ
common **مُشْتَرَك؛ أَصْلِيّ** (سابق للتفرع)
common bile duct (ductus choledochus) القَناةُ المُشْتَرَكَةُ للصَّفراء (قَناةُ الصَّفْراء)
common carotid artery الشِّرْيانُ السُّباتِيُّ الأَصْلِيّ
common digital nerve العَصَبُ الإِصْبَعِيُّ الأَصْلِيّ
common hepatic artery الشِّرْيانُ الكَبِدِيُّ الأَصْلِيّ
common hepatic duct القَناةُ الكَبِدِيَّةُ الأَصْلِيَّه
common integument اللُّحافَةُ العامَة (الجِلْد)
common ligament of knee (of Weber) رِباطُ ويبر الأَصْلِيُّ للرُّكْبَة (الرِّباطُ المُسْتعْرِضُ الرُّكَبِيّ)
common membranous crus of semicircular duct السّاقُ الأَصْلِيَّةُ الغِشائِيَّةُ للقَنَواتِ الهِلالِيَّة
common mesentery المَساريقُ الأَصْلِيَّة
common sheath of tendons of peroneal muscles الغِمْدُ المُشْتَرَكُ لأَوتارِ العَضَلاتِ الشَّظَوِيَّة
common sheath of testis and spermatic cord الغِمْدُ المُشْتَرَكُ للخُصْيَةِ والحَبْلِ المَنَوِيّ
common tendinous ring الحَلَقَةُ الوَتَرِيَّةُ المُشْتَرِكَة (للعين)
common tendon وَتَرٌ مُشْتَرَك
communicans, communicating **مُوَصِّل**
communicating artery شِرْيانٌ مُوَصِّل
communis TA **أَصْلِيّ** (قبل التفرُّع)
compact **مُكْتَنِز**
compact bone (substantia compacta ossium) عَظْمٌ مُكْتَنِز (المادَّةُ العَظْمِيَّةُ المُكْتَنِزَة)
compact layer طَبَقَةٌ مُكْتَنِزَة
compact nucleus النَّواةُ المُكْتَنِزَة
compages **قَفَص**
compages thoracis TA القَفَصُ الصَّدْرِيّ
comparative anatomy **التَّشْريحُ المُقارن**
compartmentalization, compartmentation **تَحاوُز** (الانقسام إلى أحياز)
compass 1. فِرْجارٌ 2. مُوصِلَة؛ بُوصَلَة
complemental space **الحَيِّزُ التَّتْميمِيّ** (في جوف الجنبة)

complete **كامِل**
complete metamerism انْتِظامٌ قَسائِمِيٌّ كامِل
complete segmentation تَقَطُّعٌ كامِل
complex **مُعَقَّد؛ مُرَكَّب**
complex locus TA مَوْضِعٌ مُعَقَّد
complex membrane غِشاءٌ مُرَكَّبٌ
complexion **سَحْناء**
composite **مُرَكَّب**
composite articulation, composite joint (compound joint) مَفْصِلٌ مُرَكَّب
compound **مُرَكَّب**
compound articulation, compound joint مَفْصِلٌ مُرَكَّب
compound membrane غِشاءٌ مُرَكَّب
compressor **ضاغِط**
compressor muscle of naris العَضَلَةُ الضّاغِطَةُ للمَنْخِر
compressor naris (pars transversa musculi nasalis) ضاغِطَةُ المَنْخِر (الجُزْءُ المُسْتَعْرِضُ لِلعَضَلَةِ الأَنْفِيَّة)
compressor urethrae (musculus sphincter urethrae) الضّاغِطَةُ الإِحْلِيلِيَّة (عَضَلَةُ المَصَرَّةِ الإِحْلِيلِيَّة)
compressor vaginae (bulbospongiosus muscle) الضّاغِطَةُ المَهْبِلِيَّة (العَضَلَةُ البَصَلِيَّةُ الإِسْفِنْجِيَّة)
computed tomography scan (ct scan) **التصويرُ الطَبَقِيُّ المُحَوْسَب**
conarial متعلق **بالجِسْمِ الصَّنَوبَري؛ مَخْروطِيّ**
conarial recess (pineal recess) الرَّدْبُ المَخْرُوطِيّ (الرَّدْبُ الصَّنَوبَرِيّ)
conariohypophysial tract **السَّبيلُ الصَّنَوبَرِيُّ النُّخامِيّ**
conarium (pineal body) **الجِسْمُ الصَّنَوبَرِيّ**
concave **مُقَعَّر**
concavity **تَقَعُّر**
concentric circles **دَوائِرُ مُتَراكِزَة** (مُتَّحِدَةُ المَرْكَز)
concha TA [pl. conchae] **مَحارَة** [ج: مَحارات]
concha auricularis TA مَحارَةُ الأُذُن
concha bullosa مَحارَةٌ فُقّاعِيَّة
concha lacrimalis المَحارَةُ الدَّمْعِيَّة

concha nasalis inferior TA المَحارَةُ الأَنْفِيَّةُ السُّفْلِيَّة
concha nasalis media TA المَحارَةُ الأَنْفِيَّةُ المُتَوَسِّطَة
concha nasalis superior TA المَحارَةُ الأَنْفِيَّةُ العُلْوِيَّة
concha nasalis suprema TA المَحارَةُ الأَنْفِيَّةُ العُلْيا
concha of auricle مَحارَةُ الأُذُن
concha sphenoidalis TA مَحارَةُ الوَتَدِي

conchae [sing. concha] **مَحارات** [ف: مَحَارة]

conchal **مَحارِيّ**
conchal cartilage غُضْروفٌ مَحارِيّ
conchal crest of maxilla العُرْفُ المَحارِيُّ للفَكِّ العُلْوِيّ
conchal crest of palatine bone العُرْفُ المَحارِيُّ لعَظْمِ الحَنَك



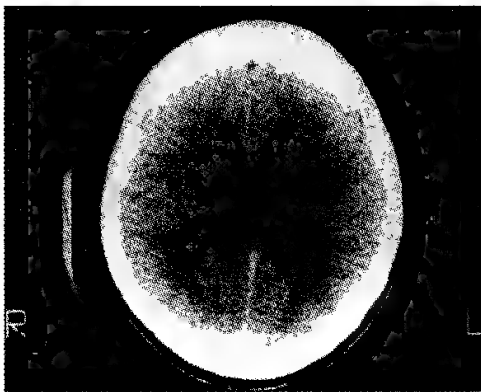

upper part of cerebral hemisphere
نصف الكُرَة المُخِّيَّة العُلوي



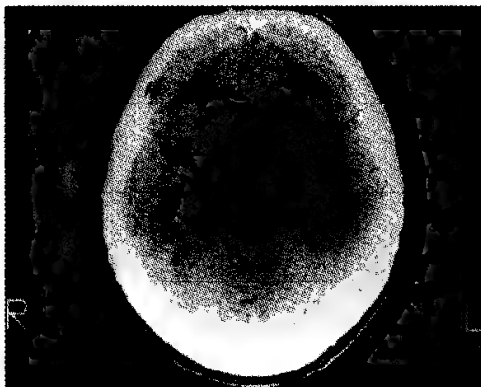

lower part of cerebral hemisphere and brainstem
نصف الكُرَة المُخِّيَّة السُّفليّ وجذع الدِّماغ العُلوِيّ

computed tomography scan (ct scan)
التصوير الطبقي المُحَوْسَب

conchiform, conchoidal **مَحارِيُّ الشَّكْل**

conducting arteries **شَرايينُ مُوَصِّلَة**

conduction system, conductive system **جِهازُ التَّوصيل**

condylar **لُقْمِيّ**
condylar angle الزَّاوِيَةُ اللُّقْمِيَّة
condylar articulation مَفْصِلٌ لُقْمِيّ
condylar canal قَناةٌ لُقْمِيَّة
condylar cartilage الغُضْروفُ اللُّقْمِيّ
condylar foramen ثُقْبَةٌ لُقْمِيَّة
condylar fossa حُفْرَةٌ لُقْمِيَّة
condylar joint مَفْصِلٌ لُقْمِيّ
condylar part of occipital bone (pars lateralis ossis occipitalis) الجُزْءُ اللُّقْمِيُّ للعَظْمِ القَذالِيّ (الجُزْءُ الوَحْشِيُّ للعَظْمِ القَذالِيّ)
condylar process نُتوءٌ لُقْمِيّ

condylarthrosis (articulatio ellipsoidea) **مَفْصِلٌ إِهْليلِجِيّ**

condyle, condylus **لُقْمَة** [ج: لُقَم]
condyle chord (condylar axis) حَبْلُ اللُّقْمَة (مِحْوَرٌ لُقْمِيّ)
condyle of humerus (condylus humeri) لُقْمَةُ العَضُد
condyle of mandible لُقْمَةُ الفَكِّ السُّفْلِيّ
condyle of metacarpal bone (caput ossis metacarpalis) لُقْمَةُ عَظْمِ السِّنْع (رَأْسُ عَظْمِ السِّنْع)
condyle of scapula (angulus lateralis scapulae) اللُّقْمَةُ الكَتِفِيَّة (زاوِيَةُ الكَتِفِ الوَحْشِيَّة)

condyli [sing. condylus] **لُقَم** [ف: لُقْمَة]

condylicus **لُقْمِيّ**

condylion **اللُّقَيْمَى** (نقطة تشريحية في القياسات البشرية)

condyloid 1. لُقْمِيّ 2. شِبْهُ لُقْمِيّ
condyloid canal النَّفَقُ اللُّقْمِيّ (يمر فيه وريد)
condyloid fossa حُفْرَةٌ لُقْمِيَّة
condyloid fossa of atlas (fovea articularis superior

atlantis) الحُفْرَةُ اللُّقْمِيَّةُ للفَهْقَة (النُّقْرَةُ المَفْصِلِيَّةُ العُلْوِيَّةُ لِفَهْقَة)
condyloid joint مَفْصِلٌ شِبْهُ لُقْمِيّ
condyloid process ناتِيءٌ شِبْهُ لُقْمِيّ
condyloid surface of tibia السَّطْحُ اللُّقْمِيُّ للظُّنْبوب
condyloid tubercle حُدَيبَةُ اللُّقْمَة (الفَكِّيَّة)
condylus TA [pl. condyli] **لُقْمَة** [ج: لُقَم]
condylus humeri TA لُقْمَةُ العَضُد
condylus lateralis femoris TA لُقْمَةُ الفَخِذِ الوَحْشِيَّة
condylus lateralis humeri (epicondylus lateralis humeri) لُقْمَةُ العَضُدِ الوَحْشِيَّة (لُقَيمَةُ العَضُدِ الوَحْشِيَّة)
condylus lateralis tibiae TA لُقْمَةُ الظُّنْبوبِ الوَحْشِيَّة
condylus medialis femoris TA لُقْمَةُ الفَخِذِ الإِنْسِيَّة
condylus medialis humeri (epicondylus medialis humeri) لُقْمَةُ العَضُدِ الإِنْسِيَّة (لُقَيمَةُ العَضُدِ الإِنْسِيَّة)
condylus medialis tibiae TA لُقْمَةُ الظُّنْبوبِ الإِنْسِيَّة
condylus occipitalis TA لُقْمَةُ القَذالِي
cone مَخْروط
cone pedicle عُنَيقَةُ المَخْروط (في العَين)
conexus TA [pl. conexus] **وَصِيلَة** [ج: وَصائِل]
conexus intertendineus TA الوَصِيلَةُ بَينُ الأَوتار
conexus interthalamicus الوَصيلَةُ المِهادِيَّةُ البَينِيَّة
confertus (confluent) **مُتَمادٍ** (مُتَمادِي)
confluence مَقْرَن
confluence of sinuses مَقْرَنُ الجُيوب
confluens TA مُقْرَنُ
confluens sinuum TA مُقْرَنُ الجُيُوب
conformation هَيئَة
congenerous muscles عَضَلاتٌ مُتَماثِلَةُ الوَظيفَة
congruent articulation مَفْصِلٌ مُتَطابِق
coni [sing. conus] **مَخاريط** [ف: مَخروط]
coni epididymidis TA مَخاريطُ البَرْبَخ
coni vasculosi (lobuli epididymidis) المَخاريطُ الوِعائِيَّة (فُصَيصاتُ البَرْبَخ)
conic, conical مَخْروطِيّ
conical papillae الحُلَيماتُ المَخْروطِيَّة
conical papillae of tongue of Soemmering (papillae filiformes) حُلَيماتُ اللِّسانِ المَخْروطِيَّة (لسومرينغ) (حُلَيماتُ اللِّسانِ الخَيطِيَّة)
conjoined tendon (falx inguinalis) **الوَتَرُ المُنْضَمّ** (مِنْجَلُ الأُرْبِيَّة)
conjoint اتِّصالِيّ
conjoint tendon (falx inguinalis) الوَتَرُ المُنْضَمّ (مِنْجَلُ الأُرْبِيَّة)
conjugata, conjugate المُتَقارِن
conjugata anatomica المُتَقارِنُ التَّشْريحِيّ
conjugata diagonalis المُتَقارِنُ المائِل
conjugata vera المُتَقارِنُ الحَقيقِيّ
conjugata vera obstetrica المُتَقارِنُ التَّوليدِيُّ الحَقيقِيّ
conjugate diameter قُطْرٌ مُتَقارِن
conjugate point نُقْطَةُ التَّقارُن
conjugation nucleus (fertilization) **نَواةُ الاقْتِران** (نَواةُ الإِخْصاب)
conjunctiva المُلْتَحِمَة
conjunctival مُلْتَحِمِيّ
conjunctival cul-de-sac رَدْبَةُ المُلْتَحِمَة
conjunctival folds طَيّاتُ المُلْتَحِمَة
conjunctival ring حَلَقَةُ المُلْتَحِمَة
conjunctival veins الأَوردَةُ المُلْتَحِمِيَّة
connatal مَوْلِدِيّ (وَقْتَ الوِلادَة)
connecting مُوَصِّل؛ اتِّصالِيّ
connecting canal القَناةُ المُوَصِّلَة
connecting cartilage غُضْروفٌ اتِّصالِيّ
connecting fibrocartilage غُضْروفٌ مُلَيَّفٌ مُوَصِّل
connecting piece القِطْعَةُ المُوَصِّلَة (1. القِطْعَةُ المُتَوَسِّطَة 2. عُنُقُ النُّطْفَة)
connective ضامّ
connective tissue stratum of mesentery طَبَقَةُ النَّسيجِ الضّامِّ للمَساريق
connexus TA وَصيلَة
connexus intertendineus TA الوَصيلَةُ بَينَ الوَتَرِيَّة
conoid شِبْهُ مَخْرُوطِيّ

conoid ligament الرِّباطُ شِبْهُ المَخْرُوْطِيّ
conoid papillae of tongue (papillae conicae)
حُلَيماتُ اللِّسانِ المَخْروطِيَّة (الحُلَيماتُ الخَيْطِيّة)
conoid process (tuberculum conoideum) النَّاتِئُ المَخْروطِيّ (الحُدَيبَةُ المَخْرُوطِيَّة)
conoid tubercle الحُدَيبَةُ المَخْروطِيَّة (في الترقوة)
constrictor **المُضَيِّقَة** (عَضَلَة)
constrictor isthmi faucium (musculus palatoglossus) المُضَيِّقَةُ البَرْزَخِيَّةُ الحَلْقِيَّة (العَضَلَةُ الحَنَكِيَّةُ اللِّسانِيَّة)
constrictor naris (pars transversa musculi nasalis) مُضَيِّقَةُ المَنْخِر (الجُزْءُ المُسْتَعْرِضُ لِلعَضَلَةِ الأَنْفِيَّة)
constrictor urethrea (musculus sphincter urethrae) المُضَيِّقَةُ الإِحْلِيلِيَّة (العَضَلَةُ المَصَرَّةُ الإِحْلِيلِيَّة)
constrictor vaginae (female musculus bulbospongiosus) المُضَيِّقَةُ المَهْبِلِيَّة (العَضَلَةُ البَصَلِيَّةُ الإِسْفَنْجِيَّةُ الأُنْثَوِيَّة)
contact **تَماسّ**
contact area zone مِنْطَقَةُ بَاحَةِ التَّماس [أسنان]
contiguity **تَجاوُر**
contiguous **مُجاوِر**
continuous **مُسْتَمِرّ**
continuous capillaries شُعَيراتٌ مُسْتَمِرَّة
contoured **مُكَيَّفُ الحَوَافِي**
contralateral متعلق **بالجانِبِ المُقابِل**
contralateral side الجانِبُ المُقابِل
contraction **تَقَلُّص**
conular **مَخْروطِيُّ الشَّكْل**
conus [pl. coni] **مَخروط** [ج: مخاريط]
conus arteriosus TA المَخْروطُ الشِّرْيانِيّ
conus elasticus laryngis TA المَخْروطُ المَارِنُ لِلحَنْجَرَة
conus ligament (tendo infundibuli) الرِّباطُ المَخْرُوْطِيّ (وَتَرُ القِمْع)
conus medullaris TA المَخْروطُ النُّخاعِيّ
convergence center **مَرْكَزُ التَّقارُب**
convex **مُحَدَّب**
convex margin of testis (margo anterior testis) الحافَةُ المُحَدَّبَةُ للخُصْيَة (الحافَةُ الأَمامِيَّةُ لِلخُصْيَة)
convexity **تَحَدُّب**
convoluted **مُلَفَّف**
convolution **تَلْفيف**
convolutional, convolutionary **تَلْفيفِيّ**
Cooper's ligament (ligamentum pectineale) **رِباطُ كوبَر** (الرِّباطُ العانِيّ)
copper nose (rhinophyma) **الأَنْفُ النُّحاسِيّ** (فِدَمَةُ الأَنْف)
copula **جِباك**
copula linguae جِباكُ اللِّسان
cor **قَلْب**
cor adiposum قَلْبٌ مُتَشَحِّم
cor biloculare قَلْبٌ ذُو مَسْكَنَين
cor bovinum قَلْبٌ بَقَرِيّ
cor dextrum القَلْبُ الأَيمَن
cor pendulum قَلْبٌ نَوَّاسِيّ
cor pseudotriloculare biatriatum قَلْبٌ ثُلاثِيُّ المَساكِنِ الكاذِبَةِ ثُنائِيُّ الأُذَينَين
cor pulmonale قَلْبٌ رِئَوِيّ
cor sinistrum القَلْبُ الأَيسَر
cor taurinum قَلْبٌ بَقَرِيّ
cor triatriatum قَلْبٌ ثُلاثِيُّ الأُذَينات
cor triloculare قَلْبٌ ثُلاثِيُّ المَسَاكِن
cor triloculare biatriatum قَلْبٌ ثُلاثِيُّ المَساكِنِ ثُنائِيُّ الأُذَينَين
cor triloculare biventriculare قَلْبٌ ثُلاثِيُّ المَساكِنِ ثُنائِيُّ البُطَينَين
cor villosum قَلْبٌ أَزْغَب (في الانصباب التاموري)
coracoacromial **غُرابِيٌّ أَخْرَمِيّ**
coracoacromial ligament الرِّباطُ الغُرابِيُّ الأَخْرَمِيّ
coracobrachial muscle العَضَلَةُ الغُرابِيَّةُ العَضُدِيَّة
coracobrachialis **1. غُرابِيٌّ عَضُدِيّ 2. الغُرابِيَّةُ العَضُدِيَّة** (عضلة)
coracoclavicular **غُرابِيٌّ تَرْقُوِيّ**

coracoclavicular ligament الرِّباطُ الغُرابِيُّ التَّرْقُوِيّ

coracohumeral غُرابِيٌّ عَضُدِيّ

coracohumeral ligament الرِّباطُ الغُرابِيُّ العَضُدِيّ

coracohyoid غُرابِيٌّ لامِيّ

coracoid الغُرابِيّ

coracoid ligament of scapula (ligamentum transversum scapulae superius) الرِّباطُ الغُرابِيُّ للكَتِف (الرِّباطُ المُسْتَعرِضُ الكَتِفِيُّ العُلْوِيّ)

coracoid notch (incisura scapulae) الثُّلْمَةُ الغُرابِيَّة (ثُلْمَةُ الكَتِف)

coracoid process (processus coracoideus scapulae) النّاتِئُ الغُرابِيّ (النّاتِئُ الغُرابِيُّ لِلكَتِف)

coracoid tuberosity الأُحْدوبَةُ الغُرابِيَّة

coracoradialis الغُرابِيَّةُ الكُعْبُرِيَّة

coracoulnaris الغُرابِيَّةُ الزَّنْدِيَّة

coralliform, coralloid مَرْجانِيُّ الشَّكْل

cord حَبْل

cord blood دَمُ السُّرَر (دَمُ الحَبْلِ السُّرِّي)

cordal حَبْلِيّ

cordate, cordiform قَلْبِيُّ الشَّكْل

cordiform ligament of diaphragm (centrum tendineum) الرِّباط القَلْبِيُّ الشَّكْل للحجاب (المَرْكَزُ الوَتَرِيّ)

cordiform tendon of diaphragm الوَتَرُ القَلْبِيُّ الشَّكْل للحجاب (المَرْكَزُ الوتَرِيّ)

corium (dermis) أَدَمَة

cornea القَرْنِيَّة [ج. قَرْنِيّات]

corneal قَرْنَوِيّ

corneal conjunctiva مُلْتَحِمَةُ القَرْنِيَّة

corneal endothelium (epithelium posterius corneae TA) بِطانَةُ القَرْنِيَّة (الظِّهارَةُ الخَلْفِيَّةُ لِلقَرْنِيَّة)

corneal fissure (corneal cleft) شَقٌّ قَرْنَوِيّ (فَلْحُ القَرْنِيَّة)

corneosclera القَرْنِيَّةُ والصُّلْبَة

corneoscleral قَرْنَوِيٌّ صُلْبِيّ



cornea, conjunctiva and sclera القرنية والملتحمة والصلبة

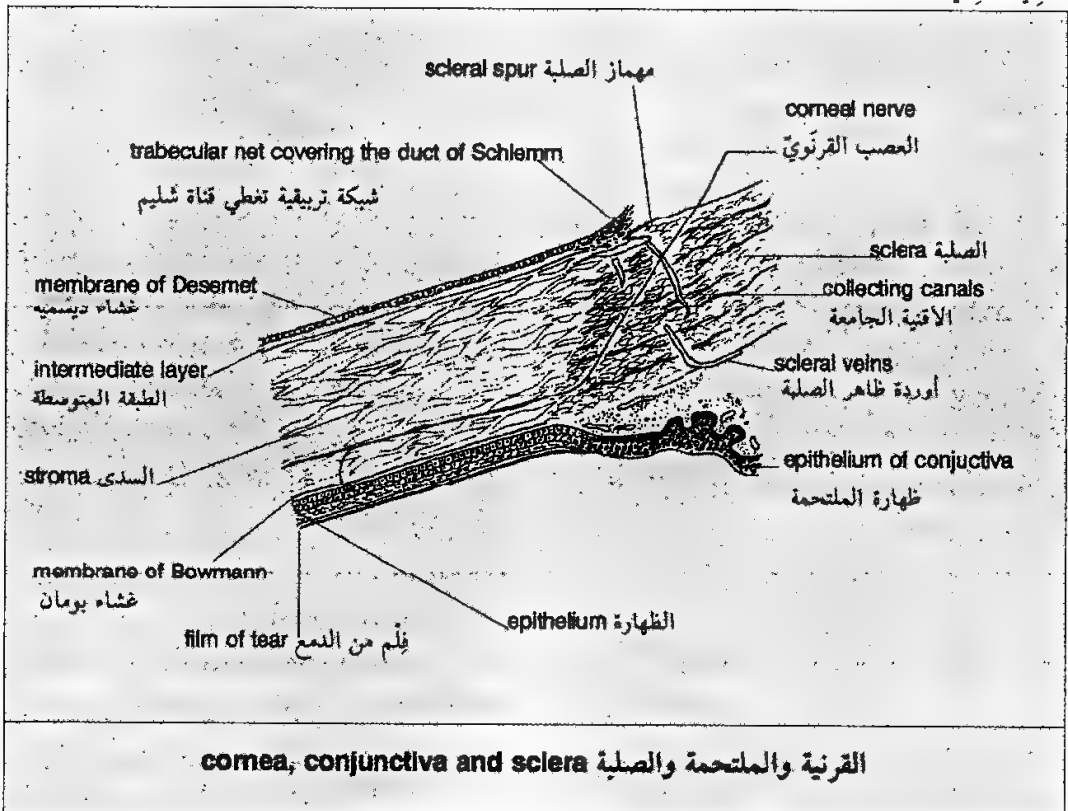

corneoscleral coat غِلاَلَةُ القَرْنِيَّةِ والصُّلْبَة
corneoscleral trabeculum التَّرْبيقُ القَرْنَوِيُّ الصُّلْبَوِيّ
cornet **قُرَين**
corniculate **قُرَينيُّ الشَّكْل**
corniculate cartilage الغُضْروفُ القُرَينيّ
corniculate tubercle الحُدَيبةُ القُرَينِيَّة
corniculum (cartilago corniculata) **1. قُرَينٌ**
2. الغُضْروفُ القُرَينيّ
cornoid **قَرْنِيُّ الشَّكْل؛ قَرْناوِيّ**
cornoid lamella صُفاحَةٌ قَرْنِيَّة
cornu [pl. cornua] **قَرْن** [ج: قُرُون]
cornu Ammonis (hippocampus) قَرْنُ آمون (الحُصَين)
cornu anterius medullae spinalis TA القَرْنُ الأماميُّ للنُّخاع
cornu anterius ventriculi lateralis TA القَرْنُ الأماميُّ للبُطَينِ الوَحْشِي
cornu coccygeum N, cornu coccyx قَرْنُ العُصْعُص
cornu dorsale medullae spinalis TA القَرْنُ الظَّهْرِيُّ للنُّخاع
cornu inferius cartilaginis thyroideae TA القَرْنُ السُّفْلِيُّ للغُضْروفِ الدَّرَقِي
cornu inferius marginis falciformis TA القَرْنُ السُّفْلِيُّ للحَافَةِ المِنْجَلِيَّة
cornu inferius ventriculi lateralis TA القَرْنُ السُّفْلِيُّ للبُطَينِ الوَحْشِي
cornu laterale medullae spinalis TA القَرْنُ الوَحْشِيُّ للنُّخاع
cornu majus ossis hyoidei TA القَرْنُ الكَبيرُ للعَظْمِ اللاَّمِي
cornu minus ossis hyoidei TA القَرْنُ الصَّغيرُ للعَظْمِ اللاَّمِي
cornu occipitale ventriculi lateralis القَرْنُ القَذَالِيّ للبُطَينِ الوَحْشِي
cornu posterius medullae spinalis TA القَرْنُ الخَلْفِيُّ للنُّخاع
cornu posterius ventriculi lateralis TA القَرْنُ الخَلْفِيُّ للبُطَينِ الوَحْشِي
cornu sacrale TA قَرْنُ العَجُز
cornu superius cartilaginis thyroideae TA القَرْنُ العُلْوِيُّ للغُضروفِ الدَّرَقِي
cornu superius marginis falciformis TA القَرْنُ العُلْوِيُّ للحافةِ المِنْجَلِيَّه
cornu uteri TA (dextrum et sinistrum TA) قَرْنُ الرَّحِم (الأيمَنُ والأيسَر)
cornua [sing. cornu] **قَرْنان؛ قُرون** [ف: قَرْن]
cornua cartilaginis thyroideae قُرونُ الغُضْروفِ الدَّرَقِي
cornua of spinal cord قُرونُ النُّخاع
cornua ossis hyoidei قُرونُ العَظْمِ اللاَّمِي
cornual **قَرْنِيّ**
cornual sphincter (tubal sphincter) مَصَرَّةُ البُوْق
cornuate **قَرْنِيّ**
cornucommissural **قَرْنِيٌّ صِوارِيّ**
cornucommissural bundle الحُزْمَةُ القَرْنِيَّةُ الصِّوارِيَّة
cornucommissural tract السَّبيلُ القَرْنِيُّ الصِّوارِيّ
cornuradicular zone **المِنْطَقَةُ القَرْنِيَّةُ الجَذْرِيَّة**
coro- سابقة بمعنى **الحَدَقَة**
corona [pl. coronae] **إكْليل** [ج: أكاليل]؛ **تاج** [ج: تيجان]
corona capitis إكْليلُ الرَّأس
corona ciliaris TA الإكْليلُ الهَدَبِيّ
corona clinica TA (clinical crown) التَّاجُ السَّريرِيّ (للسِّن)
corona dentis TA تاجُ السِّن
corona glandis penis TA, corona of glans penis إكْليلُ الحَشَفة
corona radiata TA الإكْليلُ المُتَشَعِّع
coronad **إكْليلِيًّا؛ مُتَّجِهٌ نَحْوَ الإكْليل**
coronae [sing. corona] **1. أكاليل** [ف: إكْليل] **2. تيجان** [ف: تاج]
coronal **إكْليلِيّ**
coronal margin of frontal bone (margo parietalis ossis frontalis) الحافَةُ الإكْليلِيَّةُ للعَظْمِ الجَبْهِيّ (الحافَةُ

(الحُفْرَةُ المِنْقارِيَّةُ لِعَضُد)

coronoid head of pronator teres muscle الرَّأْسُ الإِكْليلاَنِيُّ للعَضَلَةِ الكابَّةِ المُدَوَّرَة

coronoid process النَّاتِئُ الإِكْليليّ

corpora [sing. corpus] **أَجْسام** [ف: جِسْم]

corpora arantii أَجْسامُ آرانْتِيُوسْ (في صمام الأبهر)

corpora bigemina (bigeminal bodies) الجِسمانِ التَّوأَمان

corpora flava الأَجْسامُ الصُّفر (في المبيض)

corpora lutea atretica الأَجْسامُ الصَّفْراءُ الرَّتقاء

corpora paraaortica TA الأَجْسامُ حَولَ الأَبْهَر

corpora quadrigemina الأَجْسامُ الرُّباعِيَّةُ التَّوائِم

corpora santoriana (cartilago corniculata) أَجْسامُ سانتوريني (الغَضاريفُ القُرَيْنِيَّة)

corporal, corporeal **جِسْمِيّ**

corpus TA [pl. corpora] **جِسْم** [ج: أَجْسام]

corpus adiposum buccae TA الجِسْمُ الشَّحْمِيُّ الشِّدْقِيُّ

corpus adiposum fossae ischiorectalis TA الجِسْمُ الشَّحْمِيُّ للحُفْرَةِ الإِسْكِيَّةِ المُسْتَقيمِيَّة

corpus adiposum infrapatellare الجِسْمُ الشَّحْمِيُّ تَحْتَ الرَّضَفَة

corpus adiposum orbitae TA الجِسْمُ الشَّحْمِيُّ الحَجاجِيّ

corpus albicans TA الجِسْمُ الأَبْيَض (في المبيض)

corpus amygdaloideum TA الجِسْمُ اللَّوزِيّ (في الدماغ)

corpus calcanei جِسْمُ العَقِبِيّ (جِسْمُ عَظْمِ العَقِب)

corpus callosum TA الجِسْمُ الثَّفَنِيّ

corpus cavernosum clitoridis الجِسْمُ الكَهْفِيّ للبَظْر

corpus cavernosum penis TA الجِسْمُ الكَهْفِيُّ للقَضيب

corpus cerebelli TA جِسْمُ المُخَيخ

corpus ciliare TA, corpus ciliaris الجِسْمُ الهَدَبِي

corpus clitoridis TA جِسْمُ البَظْر

corpus coccygeum الجِسْمُ العُصْعُصِيّ

corpus costae TA جِسْمُ الضِّلْع

الجِدارِيَّةُ لِلْعَظْمِ الجَبْهِيّ)

coronal margin of parietal bone (margo frontalis ossis parietalis) الحافَةُ الإِكْليلِيَّةُ للعَظْمِ الصُّدْغِيّ (الحافَةُ الجَبْهِيَّةُ لِلْعَظْمِ الصُّدْغِيّ)

coronal plane (frontal plane) المُسْتَوَى الإِكْليلِيّ (المُسْتَوَى الجَبْهِيّ)

coronal section (frontal section) مَقْطَعٌ جَبْهِيّ

coronal suture الدَّرْزُ الإِكْليلِيّ

coronal zone المِنْطَقَةُ التَّاجِيَّة [أسنان]

coronale (os frontale TA) **العَظْمُ الجَبْهِيُّ**

coronalis TA **1. تاجِيّ 2. إِكْليلِيّ**

coronary **1. الإِكْليلِيُّ** (في المعدة، طب الأسنان) **2. التَّاجِيُّ** (في القلب)

coronary angle الزَّاوِيَةُ التَّاجِيَّةُ (لِلْعَظْمِ الجداري)

coronary artery 1. الشِّرْيانُ الإِكْليلِيُّ (في المعدة) 2. الشِّرْيانُ التَّاجِيُّ (في القلب)

coronary circulation الدَّوَرانُ التاجِيّ

coronary cushion الوِسادَةُ التَّاجِيَّة

coronary ligament of liver الرِّباطُ الإِكْليلِيُّ للكَبِد

coronary ligament of radius (ligamentum annulare radii) الرِّباطُ الإِكْليلِيُّ للكُعْبُرَة (الرِّباطُ الحَلَقِيُّ للكُعْبُرَة)

coronary node العُقْدَةُ التَّاجِيَّة

coronary ostium TA الفُوَّهَةُ التَّاجِيَّة

coronary plexus الضَّفيرَةُ التَّاجِيَّة

coronary ring الحَلَقَةُ التَّاجِيَّة

coronary sinus الجَيبُ التَّاجِيّ

coronary sulcus of heart التَّلَمُ التَّاجِيُّ للقَلْب

coronary vein الوَرِيدُ التَّاجِيُّ

corone (processus coronoideus mandibulae TA) **النَّاتِئُ الإِكْليلِيُّ للفَكِّ السُّفْلِي**

coronion **الكُلَيلَى** (قِمَّةُ النَّاتِئِ الإِكْليلِيّ في الفَكِّ السُّفْلِي)

coronobasilar **إِكْليلِيٌّ قاعِدِيّ**

coronofacial **إِكْليلِيٌّ وَجْهِيّ**

coronofrontal index **المَنْسَبُ الجَبْهِيُّ الإِكْليلاَنِيّ**

coronoid **إِكْليلانِيّ، إِكْليلِيّ**

coronoid fossa of humerus الحُفْرَةُ الإِكْليلاَنِيَّةُ لِلعَضُد

corpus dentatum cerebelli (nucleus dentatus)
الجِسْمُ المُخَيخِيُّ المُسَنَّن (النَّواةُ المُسَنَّنَة)
corpus dentatum olivae (nucleus olivaris) الجِسْمُ الزَّيتونيُّ المُسَنَّن (النَّواةُ الزَّيتونيَّة)
corpus epididymidis TA جِسْمُ البَرْبَخ
corpus femoris جِسْمُ الفَخِذِيّ (جِسْمُ عَظْمِ الفَخِذ)
corpus fibulae TA جِسْمُ الشَّظِيَّة
corpus fimbriatum الجِسْمُ المُخَمَل
corpus fornicis TA الجِسْمُ القَبْوِيّ
corpus gastricum TA جِسْمُ المَعِدَة
corpus geniculatum laterale TA الجِسْمُ الرُّكْبِيُّ الوَحْشِيّ
corpus geniculatum mediale TA الجِسْمُ الرُّكْبِيُّ الإنْسِيّ
corpus glandulae bulbourethralis جِسْمُ الغُدَّةِ البَصَلِيَّةِ الإحْليلِيَّة
corpus glandulae sudoriferae TA جِسْمُ الغُدَّةِ العَرَقِيَّة
corpus glandulare prostatae جِسْمُ غُدَّةِ البروسْتاتَة
corpus glandulosum الجِسْمُ الغُدِّيُّ
corpus hemorrhagicum الجِسْمُ النَّازِف (في الجريب المبيضي)
corpus humeri TA جِسْمُ العَضُدِيّ (جِسْمُ عَظْمِ العَضُد)
corpus hypothalamicum (nucleus subthalamicus)
الجِسْمُ الوِطَائِيّ (النَّواةُ تَحْتَ المِهادِيَّة)
corpus incudis TA جِسْمُ السَّنْدان
corpus interpedunculare (nucleus interpeduncularis) الجِسْمُ بَيْنَ السُّوَيقَتَين (النَّواةُ بَيْنَ السُّوَيقَتَين)
corpus linguae TA جِسْمُ اللِّسان
corpus luteum TA الجِسْمُ الأَصْفَر
corpus mamillare TA الجِسْمُ الحَلَمِيّ
corpus mammae TA جِسْمُ الثَّدْي
corpus mandibulae TA جِسْمُ الفَكِّ السُّفْلِيّ
corpus maxillae TA جِسْمُ الفَكِّ العُلْوِيّ
corpus medullare cerebelli TA الجِسْمُ النُّخاعِيُّ للمُخَيخ (مَرْكَزُ المُخَيخ)
corpus medullare vermis (arbor vitae cerebelli)
الجِسْمُ النُّخاعِيُّ للدُّودَة (شَجَرَةُ الحَياةِ المُخَيخِيَّة)
corpus metacarpale TA جِسْمُ السِّنْع
corpus metatarsalis TA جِسْمُ المِشْط
corpus nuclei caudati TA جِسْمُ النَّواةِ المُذَنَّبَة
corpus of Oken (mesonephros TA) جِسْمُ أوكن (الكُلْوَةُ الجَنينِيَّةُ المُوَسَّطَة)
corpus ossis hyoidei TA جِسْمُ العَظْمِ اللاَّمِي
corpus ossis ilii TA, corpus ossis ilium جِسْمُ عَظْمِ الحَرْقَفَة
corpus ossis ischii TA جِسْمُ العَظْمِ الإسْكِي
corpus ossis metacarpalis TA جِسْمُ عَظْمِ السِّنْع
corpus ossis metatarsalis TA جِسْمُ عَظْمِ المِشْط
corpus ossis pubis TA جِسْمُ عَظْمِ العانَة
corpus ossis sphenoidalis TA جِسْمُ العَظْمِ الوَتَدِي
corpus pampiniforme (epoophoron TA) الجِسْمُ العَنَمِيّ (المُباض)
corpus pancreatis TA جِسْمُ البَنْكِرْياس
corpus penis TA جِسْمُ القَضيب
corpus phalangis digitorum manus TA جِسْمُ سُلامى إصْبَعِ اليَد
corpus phalangis digitorum pedis TA جِسْمُ سُلامى إصْبَعِ القَدَم
corpus pineale TA الجِسْمُ الصَّنَوبَرِيّ
corpus pontobulbare الجِسْمُ الجِسْرِيُّ البَصَلِيّ
corpus pyramidale medullae (pyramis medulla oblongata) الجِسْمُ الهَرَمِيُّ البَصَلِيّ (هَرَمُ البَصَلَة)
corpus radii TA جِسْمُ الكُعْبُرَة
corpus restiforme (pedunculus cerebellaris inferior) الجِسْمُ المَرَسِيُّ الشَّكْل (السُّوَيقَةُ السُّفْلِيَّةُ لِلمُخَيخ)
corpus rhomboidale (nucleus dentatus) الجِسْمُ المُعَيَّنِيّ (النَّواةُ المُذَنَّبَة)
corpus spongiosum penis TA الجِسْمُ الاسْفَنْجِيُّ للقَضيب
corpus spongiosum urethrae muliebris الجِسْمُ الإسْفَنْجِيُّ للإحْليلِ الأُنْثَوِيّ

corpus sterni TA جِسْمُ القَص
corpus striatum TA الجِسْمُ المُخَطَّط
corpus subthalamicum (nucleus subthalamicus) الجِسْمُ تَحْتَ المِهادِ (النَّواةُ تَحْتَ المِهادِ)
corpus tali TA جِسْمُ الكَاحِل
corpus tibiae TA جِسْمُ الظُّنبوب
corpus trapezoideum TA جِسْمُ المُنْحَرِفي
corpus triticeum (cartilago triticea TA) الجِسْمُ القَمْحِيّ (الغُضروفُ القَمْحِيّ) (في الحنجرة)
corpus ulnae TA جِسْمُ الزَّنْد
corpus unguis TA جِسْمُ الظُّفر
corpus uteri TA جِسْمُ الرَّحِم
corpus ventriculare TA جِسْمُ المَعِدَة
corpus vertebrae TA جِسْمُ الفِقْرَة
corpus vesicae felleae TA جِسْمُ المَرارَة
corpus vesicae urinariae TA جِسْمُ المَثانَة
corpus vesiculae seminalis جِسْمُ الحُوَيصِلَةِ المَنَوِيَّة
corpus vitreum TA الجِسْمُ الزُّجاجِيّ
corpus Wolffi (mesonephros) جِسْمُ وولف (الكُلْوَةُ الجَنينيَّةُ المُوَسَّطَة)

corpusculum triticeum (cartilago triticea) **الجُسَيمُ القَمْحِيّ** (الغُضروفُ لقَمْحِيّ) (في الحنجرة)

correlation center **مَرْكَزُ التَّرابُط**

corrosion anatomy **التَّشْريحُ الائتِكالِيّ**

corrugation **تَغَضُّن**

corrugator **مُغَضِّن**

Cort. (cortex) مختصر **قِشْرَة**

cortex TA [pl. cortices] **قِشْرَة**
cortex cerebellaris TA القِشْرَةُ المُخَيخِيَّة
cortex cerebralis TA قِشْرَةُ المُخ
cortex glandulae suprarenalis TA قِشْرَةُ الكُظْر
cortex lentis TA قِشْرَةُ العَدَسَة
cortex nodi lymphatici TA قِشْرَةُ العُقْدَةِ اللِّمْفِيَّة
cortex of cerebellum القِشْرَةُ المُخَيخِيَّة
cortex of cerebrum قِشْرَةُ المُخ
cortex of kidney, cortex renis TA قِشْرَةُ الكُلْيَة
cortex of thymus قِشْرَةُ التُّوتَة

Corti's membrane (membrana tectoria ductus cochlearis) **غِشاءُ كورتي** (الغِشاءُ السَّقْفِيُّ لِلقَناةِ القَوقَعِيَّة)

Corti's organ **عُضْوُ كورتي**

Corti's tunnel (inner tunnel) **نَفَقُ كورتي** (النَّفَقُ الدَّاخِلِيّ)

cortiadrenal **قِشْرِيٌّ كُظْرِيّ**

cortical **قِشْرِيّ**
cortical area بَاحَةٌ قِشْرِيَّة
cortical bone عَظْمٌ قِشْرِيّ
cortical center مَرْكَزٌ قِشْرِي
cortical fusi مَغازِيلُ قِشْرِيَّة
cortical gustatory area البَاحَةُ القِشْرِيَّةُ الذَّوقِيَّة
cortical labyrinth التِّيهُ القِشْرِيّ (في الكُلْيَة)
cortical layer (cortex) طَبَقَةٌ قِشْرِيَّة (القِشْرَة)
cortical plate صَفِيحَةٌ قِشْرِيَّة

cortices [sing. cortex] **قِشْرات** [ف: قِشْرَة]

cortico- سابقة بمعنى **القِشْرَة**

corticobulbar **قِشْرِيٌّ بَصَلِيّ**
corticobulbar tract السَّبيلُ القِشْرِيُّ البَصَلِيّ

corticocerebellar **قِشْرِيٌّ مُخَّيّ**

corticodiencephalic متعلق **بالقِشْرَةِ والدِّماغِ البَيْنِيّ**

corticogeniculate tract **السَّبيلُ القِشْرِيُّ الرُّكْبِيّ**

corticohypothalamic **قِشْرِيٌّ وِطائِيّ**
corticohypothalamic tract السَّبيلُ القِشْرِيُّ الوِطائِيّ

corticomesencephalic **قِشْرِيٌّ دِماغِيٌّ مُتَوَسِّطِيّ**

corticonuclear tract **السَّبيلُ القِشْرِيُّ النَّوَوِيّ**

corticopallidal **قِشْرِيٌّ شاحِبِيّ**
corticopallidal tract السَّبيلُ القِشْرِيُّ الشَّاحِبِيّ

corticopeduncular **قِشْرِيٌّ سُوَيقِيّ**

corticopetal **مُتَّجِهٌ نَحْوَ القِشْرَة؛ جابِذ**
corticopetal fibers الأَلْيافُ القِشْرِيَّةُ الجَابِذَة

corticopontine **قِشْرِيٌّ جِسْرِيّ**

corticopontocerebellar **قِشْرِيٌّ جِسْرِيٌّ مُخَيخِيّ**
corticopontocerebellar pathway السَّبيلُ القِشْرِيُّ الجِسْرِيُّ المُخَيخِيّ
corticopontocerebellar tract السَّبيلُ القِشْرِيُّ الجِسْرِيُّ

المُخَيخِيّ

corticorubral قِشْريٌّ حَمْراوِيّ

corticospinal قِشْرِيٌّ نُخاعِيّ

corticospinal tract السَّبيلُ القِشْرِيُّ النُّخاعِيّ

corticostriate قِشْرِيٌّ مُخَطَّطِيّ

corticostriatospinal قِشْرِيٌّ مُخَطَّطِيٌّ نُخاعِيّ

corticostrionigral pathway السَّبيلُ القِشْرِيُّ المُخَطَّطِيُّ السَّوداوِيّ

corticotectal tract السَّبيلُ القِشْرِيُّ السَّقْفِيّ

corticothalamic قِشْرِيٌّ مِهادِيّ

corticothalamic tract السَّبيلُ القِشْرِيُّ المِهادِيّ

corymb عِذْق

corymbiform, corymbose عِذْقِيُّ الشَّكْل

costa TA [pl. costae] ضِلْع [ج: أضْلاع]

costa cervicalis TA ضِلْعٌ رَقَبِيَّة

costa fluctuantis ضِلْعٌ سائِبَة

costa prima الضِّلْعُ الأُولَى؛ النَّاجِرَة

costae [sing. costa] أَضْلاع [ف: ضِلْع]

costae fluctuantes TA الأَضْلاعُ السَّائِبَة؛ الأَخْلاف (الأضلاع الخمسة الأخيرة)

costae spuriae TA الأَضْلاعُ الكاذِبَة؛ الجَوانِح (الأَضْلاعُ الخَمْسَةُ الأخيرَة)

costae verae TA الأَضْلاعُ الحَقيقِيَّة؛ التَّرائِب (الأَضْلاعُ المُتَّصِلَةُ بالقَص)

costal ضِلْعِيّ

costal angle زاوِيَةٌ ضِلْعِيَّة

costal bone (os costale TA) عَظْمُ الضِّلْع

costal cartilage غُضْروفٌ ضِلْعِيّ

costal foveae of sternum (incisurae costales sterni) النُّقَرُ الضِّلْعِيَّةُ للقَصّ (الثُّلَمُ الضِّلْعِيَّةُ القَصِّيَّة)

costal groove (sulcus costae) التَّلَمُ الضِّلْعِيّ

costal pit (fovea costalis inferior) الوَهْدَةُ الضِّلْعِيَّة (النُّقْرَةُ الضِّلْعِيَّةُ السُّفْلِيَّة)

costal process (processus costalis vertebrae) النَّاتِئُ الضِّلْعِيّ (للفِقرة)

costal surface of scapula السَّطْحُ الضِّلْعِيُّ للكَتِف

costal tuberosity of clavicle (impressio ligamenti costoclavicularis) الأُحْدوبَةُ الضِّلْعِيَّةُ للتَّرْقُوَة (انْطِباعُ الرِّباطِ الضِّلْعِيِّ التَّرْقُوِيّ)

costate مُضَلَّع

costicartilage غُضْروفُ الضِّلْع

costicervical ضِلْعِيٌّ رَقَبِيّ

costiferous حامِلُ الضِّلْع

costiform ضِلْعِيُّ الشَّكْل

costispinal ضِلْعِيٌّ سِيْسائِيّ

costoabdominal ضِلْعِيٌّ بَطْنِيّ

costoarticular ضِلْعِيٌّ مَفْصِلِيّ

costoarticular line الخَطُّ المَفْصِلِيُّ الضِّلْعِيّ

costocentral (costovertebral) ضِلْعِيٌّ فِقْرِيّ

costocentral articulation (articulatio capitus costae) مَفْصِلٌ ضِلْعِيٌّ مَرْكَزِيّ (مَفْصِلُ رَأْسِ الضِّلْع)

costocervical trunk الجِذْعُ الضِّلْعِيُّ الرَّقَبِيّ

costocervicalis (musculus iliocostalis cervicis TA) الضِّلْعِيَّةُ الرَّقَبِيَّة (العَضَلَةُ الحَرْقَفِيَّةُ الضِّلْعِيَّةُ الرَّقَبِيَّة)

costochondral ضِلْعِيٌّ غُضْروفِيّ

costoclavicular ضِلْعِيٌّ تَرْقُوِيّ

costoclavicular ligament الرِّباطُ الضِّلْعِيُّ التَّرْقُوِيّ

costoclavicular line الخَطُّ الضِّلْعِيُّ التَّرْقُوِيّ

costoclavicular synchondrosis الالْتِحامُ الغُضْروفِيُّ الضِّلْعِيُّ التَّرْقُوِيّ

costocolic ضِلْعِيّ قَوْلَوْنِيّ

costocolic fold (ligamentum phrenicocolicum) الطَّيَّةُ الضِّلْعِيَّةُ القَوْلَوْنِيَّة (الرِّباطُ الحِجابِيُّ القَوْلَوْنِيّ)

costocolic ligament (ligamentum phrenicocolicum) الرِّباطُ الضِّلْعِيُّ القَوْلُونِيّ (الرِّباطُ الحِجابِيُّ القَوْلُونِيّ)

costocoracoid ضِلْعِيٌّ غُرابِيّ

costocoracoid ligament (ligamentum transversum scapulae superius) الرِّباطُ الضِّلْعِيُّ الغُرابِيّ (الرِّباطُ المُسْتَعرِضُ الكَتِفِيُّ العُلْوِيّ)

costocoracoid membrane (fascia clavipectoralis) الغِشاءُ الضِّلْعِيّ الغُرابي (اللِّفافَةُ التَّرْقوِيَّةُ الصَّدْرِيَّة)

costodiaphragmatic ضِلْعِيٌّ حِجابِيّ
costodiaphragmatic recess of pleura الرَّدْبُ الضِّلْعِيُّ الحِجابِيُّ لِلجَنْبَة
costogenic ضِلْعِيُّ المَنْشَأ
costohumeral ضِلْعِيٌّ عَضُدِيّ
costoinferior ضِلْعِيٌّ سُفْلِيّ
costolumbar ضِلْعِيٌّ قَطَنِيّ
costomediastinal ضِلْعِيٌّ مَنْصِفِيّ
costomediastinal recess of pleura الرَّدْبُ الضِّلْعِيُّ المَنْصِفِيُّ للجَنْبَة
costopericardiac ligament الرِّباطُ الضِّلْعِيُّ التَّأمُورِيّ
costophrenic ضِلْعِيٌّ حِجابِيّ
costophrenic angle زاوِيَةٌ ضِلْعِيَّةٌ حِجابِيَّة
costopulmonary ضِلْعِيٌّ رِئَوِيّ
costoscapular ضِلْعِيٌّ كَتِفِيّ
costoscapularis (musculus serratus anterior TA) الضِّلْعِيَّةُ الكَتِفِيَّة (العَضَلَةُ المِنْشارِيَّةُ الأمامِيَّة)
costosternal ضِلْعِيٌّ قَصِّيّ
costotransverse articulation مَفْصِلٌ ضِلْعِيٌّ مُسْتَعْرِض
costotransverse ligament الرِّباطُ الضِّلْعِيُّ المُسْتَعْرِضِيّ
costovertebral ضِلْعِيٌّ فِقْرِيّ
costovertebral angle زاوِيَةٌ ضِلْعِيَّةٌ فِقْرِيَّة
costovertebral articulation مَفْصِلٌ ضِلْعِيٌّ فِقْرِيّ
costovertebral joint المَفْصِلُ الضِّلْعِيُّ الفِقْرِيّ
costovertebral ligament (ligamentum capitis costae radiatum) الرِّباطُ الضِّلْعِيُّ الفِقْرِيّ (الرِّباطُ المُتَشَعِّعُ بِرَأسِ الضِّلْع)
costoxiphoid ضِلْعِيٌّ رَهابِيّ
cotyle (acetabulum) الحُقّ
cotyledon فِلْقَة [ج: فِلْقات]
cotyloid حُقِّيّ
cotyloid bone (os acetabuli) الحُقّ
cotyloid cavity (acetabulum) الجَوفُ الحُقِّيّ (الحُقّ)
cotyloid fibrocartilage (labrum acetabulare) الغُضْروفُ المُلَيِّفُ للحُقّ (شَفا الحُقّ)
cotyloid incisure ثُلْمَةُ الحُقّ
cotyloid joint مَفْصِلٌ حُقِّيّ
cotyloid ligament (labrum acetabulare) رِباطُ الحُقّ (شفا الحُقّ)
cotyloid notch الثُّلْمَةُ الحُقِّيَّة
cotylopubic حُقِّيٌّ عانِيّ
cotylosacral حُقِّيٌّ عَجُزِيّ
coughing center مَرْكَزُ السُّعال
counterdie قالَبٌ مُعاكِس
covering layer طَبَقَةٌ غِطائِيَّة
Cowper's ligament (fascia pectinea) رِباطُ كوبر (اللِّفافَةُ العانِيَّة)
cowperian duct (ductus glandulae bulbo-urethralis) قَناةُ كوبر (قَناةُ الغُدَّةِ البَصَلِيَّةِ الإحْليلِيَّة)
coxa الوَرِك (ث: وَرِكان؛ ج: أوراك)
coxal وَرِكِيّ
coxal articulation مَفْصِلُ الوَرِك
coxofemoral articulation of Buisson (articulatio coxae TA) المَفْصِلُ الوَرِكِيُّ الفَخِذِيُّ بِحَسَبِ بويسون (مَفْصِلُ الوَرِك)
Cozzolino's zone (fissula ante fenestram) مِنْطَقَةُ كونسولينو (الشُّقَيقِ أمامَ النّافِذَة)
cracked nipple حَلَمَةٌ مَشْقوقَة
Crampton's muscle عَضَلَةُ كرامْبتون (القِسْمُ الأمامِيُّ مِنَ العَضَلَةِ الهَدَبِيَّةِ في الطُّيور)
crani- سابِقَة بمعنى **القِحْف**
craniad نَحْوَ القِحْف
cranial قِحْفِيّ
cranial base قاعِدَةُ القِحْف
cranial base angle زاوِيَةُ قاعِدَةِ القِحْف
cranial capacity سَعَةُ القِحْف
cranial cavity جَوفُ القِحْف
cranial index المَنْسَبُ القِحْفِيّ
cranial vertebra الفِقْرَةُ القِحْفِيَّة
cranialis TA قِحْفِيّ
craniamphitomy قَطْعُ كِفافِ القِحْف

craniectomy **قَطْعُ القِحْف**

cranio- سابقة بمعنى **القِحْف**

cranioacromial **قِحْفِيٌّ أَخْرَمِيّ**

cranioaural **قِحْفِيٌّ أُذُنِيّ**

craniobuccal **قِحْفِيٌّ فَمَوِيّ**

craniobuccal pouch (craniopharyngeal pouch) الجَيبَةُ القِحْفِيَّةُ الشِّدْقِيَّة (الجَيبَةُ القِحْفِيَّةُ البُلْعُومِيَّة)

craniocaudal **رَأْسِيٌّ ذَنَبِيّ**

craniocerebral **قِحْفِيٌّ مُخِّيّ**

craniocleidal **قِحْفِيٌّ تَرْقُوِيّ**

craniofacial **قِحْفِيٌّ وَجْهِيّ**

craniofacial angle زاوِيَةٌ قِحْفِيَّةٌ وَجْهِيَّة

craniofacial fissure الشَّقُّ القِحْفِيُّ الوَجْهِيّ

craniofacial notch ثُلْمَةٌ قِحْفِيَّةٌ وَجْهِيَّة

craniognomy **دِراسَةُ شَكْلِ الرَّأْس**

craniograph **مِرْسامُ القِحْف**

craniography **تَوصِيفُ القِحْف**

craniology **عِلْمُ الجَماجِم**

craniomandibular **قِحْفِيٌّ فَكِّيٌّ سُفْلِيّ**

craniometer **مِقْياسُ القِحْف**

craniometric متعلق **بِقِياسِ القِحْف**

craniometric diameter قُطْرٌ قِحْفِيٌّ تَناظُرِيّ

craniometric point نُقْطَةٌ قِحْفِيَّة (نقطة في القحف تستعمل مرجعًا في القياسات البشرية)

craniometry **قِياسُ القِحْف**

craniopharyngeal **قِحْفِيٌّ بُلْعومِيّ**

craniopharyngeal canal, craniopharyngeal duct القَناةُ القِحْفِيَّةُ البُلْعُومِيَّة

craniopharyngeal pouch (Rathke's pouch) الجيبةُ القِحْفِيَّةُ البُلعومِيَّة (جيبة راتكه)

craniosacral **قِحْفِيٌّ عَجُزِيّ**

craniosacral division قِسْمٌ قِحْفِيٌّ عَجُزِيّ (من الأعصاب المستقلة)

craniospinal **قِحْفِيٌّ سيسائِيّ**

craniospinal ganglia العُقَدُ القِحْفِيَّةُ النُّخاعِيَّة

craniotopography **طُبُغْرافِيَّةُ القِحْف**

craniovertebral articulation (articulation atlanto-occipitalis TA) **المَفْصِلُ القِحْفِيُّ الفِقْرِيّ** (المَفْصِلُ القَفَوِيُّ الفَهْقِيّ القَذالِيّ)

cranium [pl. crania] **قِحْف** [ج: قُحُوف]

cranium bifidum قِحْفٌ مَشْقوق

cranium bifidum occultum قِحْفٌ مَشْقوقٌ خَفِيّ



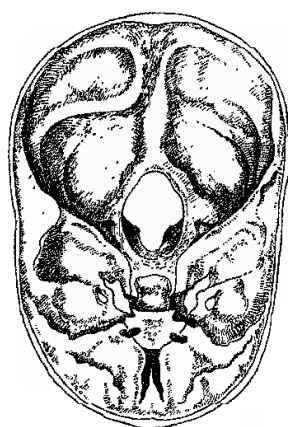

cranium (internal view) **باطن القحف**

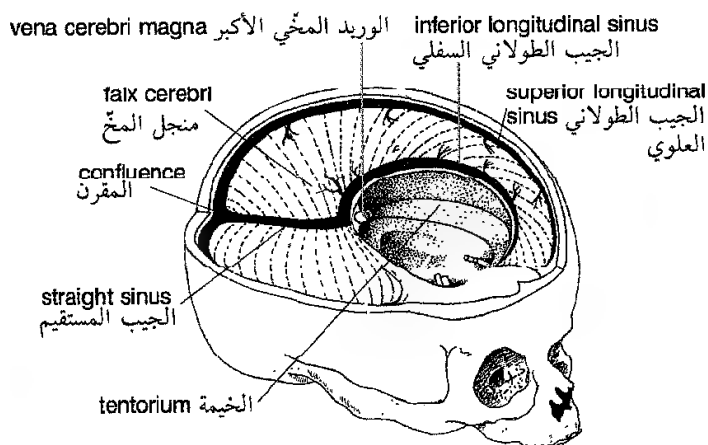

cranium (sagittal section) **القحف (مقطع سهمي)**

cranium cerebrale القِحْفُ المُخِّيّ
cranium viscerale القِحْفُ الحَشْوِيّ (عِظامُ الوَجْه)
craquele **فَلْعٌ كَبير**
crater **أُقْنَة**
crater nipple حَلَمَةٌ أُقْنِيَّة
cremaster **المُشَمِّرَة** (عَضَلَة)
cremaster muscle العَضَلَةُ المُشَمِّرَة
cremasteric **مُشَمِّرِيّ**
cremasteric artery شِرْيانُ العَضَلَةِ المُشَمِّرَة
cremasteric coat of testis الغِلاَلَةُ المُشَمِّرِيَّةُ للخُصْيَة
cremasteric fascia لِفافَةُ العَضَلَةِ المُشَمِّرَة
cremasteric layer الغِلاَلَةُ المُشَمِّرِيَّةُ للخُصْيَة
crena TA [pl. crenae] **فُرْضَة** [ج: فُرْضات]
crena ani TA فُرْضَةُ الشَّرَج، النَّاق
crena cordis (sulcus interventricularis anterior) الفُرْضَةُ القَلْبِيَّة (التَّلَمُ بَيْنَ البُطَيْنَيْنِ الأماميّ)
crenae [sing. crena] **فُرْضات** [ف: فُرْضَة]
crenate **1. يُفَرِّضُ 2. مُفَرَّض**
crenate margin of spleen (margo superior lienis) الحافَةُ المُفَرَّضَةُ للطِّحال (الحافَةُ العُلْوِيَّةُ لِلطِّحال)
crenated **مُفَرَّض**
crenation, crenulation **تَفَرُّض**
crescentic **هِلالِيّ**
crest **عُرْف**
crest of cochlear window عُرْفُ نافِذَةِ القَوقَعَة
crest of greater tubercle of humerus (crista tuberculi majoris) عُرْفُ الأُحْدوبَةِ الكَبيرَة (لِعَظْمِ العَضُد)
crest of hypotrochanteric fossa (tuberositas glutea femoris) عُرْفُ الحُفْرَةِ تَحْتَ المَدْوَر (الأُحْدوبَةُ الأَلْوِيَّةُ الفَخِذِيَّة)
crest of ilium العُرْفُ الحَرْقَفِيّ
crest of larger tubercle عُرْفُ الحُدَيْبَةِ الكَبيرَة
crest of lesser tubercle عُرْفُ الحُدَيْبَةِ الصَّغيرَة
crest of little head of rib عُرْفُ الرَّأْسِ الصَّغيرِ للضِّلْع
crest of neck of rib عُرْفُ عُنُقِ الضِّلْع
crest of palatine bone عُرْفُ العَظْمِ الحَنَكِيّ
crest of pubis عُرْفُ العانَة
crest of ridge عُرْفُ الحَرْف
crest of smaller tubercle (crista tuberculi minoris) عُرْفُ الحَدَيْبَةِ الصَّغيرَة
crest of spinous processus of sacrum عُرْفُ النَّاتِىءِ الشَّوكِيِّ للعَجُز
crest of supinator muscle عُرْفُ العَضَلَةِ الباسِطَة
crest of vestibule عُرْفُ الدِّهْليز
crevicular **فَلْعِيّ**
cribra [sing. cribrum] **مَصافٍ** [ف: مِصْفاة]
cribra orbitalia of Welcker الثُّقوبُ المِصْفَوِيَّةُ بحسب ويلكر (الثُّقوبُ الحَجاجِيَّة)
cribrate, cribral **مِصْفَوِيّ** (مُثَقَّب؛ ذو ثُقوب)
cribration **1. غَرْبَلَةٌ 2. تَثَقُّب**
cribriform **مِصْفَوِيّ**
cribriform bone (os ethmoidale TA) العَظْمُ المِصْفَوِيّ (العَظْمُ الغِرْباليّ)
cribriform lamina of ethmoid bone الصَّفيحَةُ المِصْفَوِيَّةُ للعَظْمِ الغِرْباليّ
cribriform lamina of transverse fascia (septum femorale) الصَّفيحَةُ المِصْفَوِيَّةُ لِلِّفافَةِ المُسْتَعْرِضَة (الحاجِزُ الفَخِذِيّ)
cribriform membrane (fascia cribrosa) الغِشاءُ المِصْفَوِيّ (اللِّفافَةُ المِصْفَوِيَّة)
cribriform plate الصَّفيحَةُ المِصْفَوِيَّة
cribriform plate of ethmoid bone الصَّفيحَةُ المِصْفَوِيَّةُ للعَظْمِ الغِرْباليّ
cribrose **مِصْفَوِيُّ الشَّكْل**
cribrum **مِصْفاة**
cricoarytenoid **حِلْقِيّ طِرْجِهاليّ**
cricoarytenoid articulation, cricoarytenoid joint المَفْصِلُ الحِلْقِيُّ الطِّرْجِهاليّ
cricoesophageal **حِلْقِيّ مَرِيئِيّ**
cricoesophageal tendon الوَتَرُ الحِلْقِيّ المَرِيئِيّ
cricohyoid **حِلْقِيّ لامِيّ**
cricoid **حِلْقِيّ، حَلَقِيّ**

cricoid cartilage الغُضْروفُ الحِلْقِيّ
cricoid narrowing of esophagus ضِيقَةُ المَرِيءِ الحَلَقِيَّة

cricopharyngeal **حِلْقِيٌّ بُلْعومِيّ**
cricopharyngeal muscle (pars cricopharyngea musculi constrictoris pharyngis inferioris) العَضَلَةُ الحِلْقِيَّةُ البُلْعومِيَّة (الجُزْءُ الحِلْقِيُّ البُلْعومِيُّ لِلعَضَلَةِ البُلْعُومِيَّةِ السُّفْلِيَّةِ المُضَيِّقَةِ)

cricosantorinian ligament **الرِّباطُ الحِلْقِيُّ السَّانْتورينِيّ**

cricothyroarytenoid ligament (conus elasticus laryngis) **الرِّباطُ الحِلْقِيُّ الطِّرْجِهالِيّ** (مَخْرُوطُ الحَنْجَرَةِ المَرِن)

cricothyroid **حِلْقِيٌّ دَرَقِيّ**
cricothyroid arcade القَوساءُ الحِلْقِيَّةُ الدَّرَقِيَّة
cricothyroid artery الشِّرْيانُ الحِلْقِيُّ الدَّرَقِيّ
cricothyroid articulation, cricothyroid joint المَفْصِلُ الحِلْقِيُّ الدَّرَقِيّ
cricothyroid ligament الرِّباطُ الحِلْقِيُّ الدَّرَقِيّ
cricothyroid membrane الغِشاءُ الحِلْقِيُّ الدَّرَقِيّ
cricothyroid muscle العَضَلَةُ الحِلْقِيَّةُ الدَّرَقِيَّة

cricotracheal ligament **الرِّباطُ الحِلْقِيُّ الرُّغامِيّ**

cricovocal membrane (conus elasticus) **الغِشاءُ الحِلْقِيُّ الصَّوتِيّ** (المَخْروطُ الحَنْجَرِيُّ المَارِن)

crinis **شَعْر**
crinis capitis شَعْرُ الرَّأس
crinis pubis شَعْرُ العانَة

crista TA [pl. cristae] **عُرْف** [ج: أَعْرَاف]
crista ampullaris TA العُرْفُ الأَمْبولِيّ
crista anterior fibulae (margo anterior fibulae) العُرْفُ الشَّظَوِيُّ الأَمامِيّ (الحافَّةُ الأَمامِيَّةُ لِلشَّظِيَّة)
crista anterior tibiae (margo anterior tibiae) العُرْفُ الأَمامِيُّ لِلظُّنْبوب (حافَّةُ الظُّنْبوبِ الأَمامِيَّة)
crista arcuata cartilaginis arytenoideae TA العُرْفُ المُقَوَّسُ لِلغُضْروفِ الطِّرْجِهالِيّ
crista basilaris ductus cochlearis TA العُرْفُ القاعِدِيُّ لِقَناةِ القَوْقَعة
crista buccinatoria عُرْفُ المُبَوِّقَة
crista capitis costae TA, crista capituli costae عُرْفُ رَأْسِ الضِّلْع
crista colli costae TA عُرْفُ عُنُقِ الضِّلْع
crista conchalis maxillae TA العُرْفُ المَحارِيُّ لِلفَكِّ العُلْوِيّ
crista conchalis ossis palatini TA العُرْفُ المَحارِيُّ لِعَظْمِ الحَنَك
crista dividens (limbus foraminis ovalis) العُرْفُ المُقَسِّم (حَوفُ الثُّقْبَةِ البَيضِيَّة)
crista ethmoidalis maxillae TA العُرْفُ الغِرْبالِيُّ لِلفَكِّ العُلْوِيّ
crista ethmoidalis ossis palatini TA العُرْفُ الغِرْبالِيُّ لِعَظْمِ الحَنَك
crista femoris (linea aspera femoris) العُرْفُ الفَخِذِيّ (الخَطُّ الخَشِنُ لِلفَخِذِي)
crista fenestrae cochleae TA عُرْفُ نافِذَةِ القَوقَعَة
crista frontalis TA عُرْفُ الجَبْهِي
crista galli TA عُرْفُ الدِّيك
crista helicis (crus helicis) عُرْفُ الحِتار (ساقُ حِتارِ الأُذُن)
crista iliaca TA, crista ilii العُرْفُ الحَرْقَفِيّ
crista infratemporalis TA العُرْفُ تَحْتَ الصُّدْغ
crista interossea fibulae (margo interosseus fibulae) العُرْفُ الشَّظَوِيُّ بَينَ العِظام (الحافَّةُ الشَّظَوِيَّةُ بَينَ العِظام)
crista interossea radii (margo interosseus radii) العُرْفُ الكُعْبُرِيُّ بَينَ العِظام (الحافَّةُ الكُعْبُرِيَّةُ بَينَ العِظام)
crista interossea tibiae (margo interosseous tibiae) العُرْفُ الظُّنْبوبِيُّ بَينَ العِظام (الحافَّةُ الظُّنْبوبِيَّةُ بَينَ العِظام)
crista interossea ulnae (margo interosseous ulnae) العُرْفُ الزَّنْدِيُّ بَينَ العِظام (الحافَّةُ الزَّنْدِيَّةُ بَينَ العِظام)
crista intertrochanterica TA العُرْفُ بَينَ المَدْوَرَين
crista lacrimalis anterior TA العُرْفُ الدَّمْعِيُّ الأَمامِيّ
crista lacrimalis posterior TA العُرْفُ الدَّمْعِيُّ الخَلْفِيّ
crista lateralis fibulae (margo posterior fibulae) العُرْفُ الوَحْشِيُّ لِلشَّظِيَّة (الحافَّةُ الخَلْفِيَّةُ لِلشَّظِيَّة)

crista marginalis TA عُرْفٌ هامِشِيّ
crista medialis fibulae TA عُرْفُ الشَّظِيَّةِ الإنْسِيّ
crista musculi supinatoris TA عُرْفُ العَضَلَةِ الباسِطَة
crista nasalis maxillae TA العُرْفُ الأَنْفِيُّ للفكّ العُلْوِيّ
crista nasalis ossis palatini TA العُرْفُ الأَنْفِيُّ لعَظْمِ الحَنَك
crista obturatoria TA عُرْفُ الحُدَيْبَة المُسِدَّة
crista occipitalis externa TA العُرْفُ القَذالِيُّ الظَّاهِر
crista occipitalis interna TA العُرْفُ القَذالِيُّ البَاطِن
crista palatina TA عُرْفُ الحَنَك
crista pubica TA عُرْفُ العانَة
crista sacralis intermedia TA العُرْفُ العَجُزِيُّ المُتَوَسِّط
crista sacralis lateralis TA العُرْفُ العَجُزِيُّ الوَحْشِيّ
crista sacralis media, crista sacralis mediana TA
العُرْفُ العَجُزِيُّ الإنْسِيّ
crista sphenoidalis TA العُرْفُ الوَتَدِيّ
crista spiralis العُرْفُ الحَلَزونِيّ
crista spiralis cochleae TA العُرْفُ الحَلَزونِيُّ للقَوقَعَة
crista supracondylaris lateralis humeri TA العُرْفُ فَوقَ اللُّقْمَةِ الوَحْشِيَّةِ للعَضُد
crista supracondylaris medialis humeri TA العُرْفُ فَوقَ اللُّقْمَةِ الإنْسِيَّةِ للعَضُد
crista supraventricularis TA العُرْفُ فَوقَ البُطَين
crista temporalis العُرْفُ الصُّدْغِيّ
crista terminalis atrii dextri TA العُرْفُ الانْتِهائِيّ للأُذَينِ الأَيمَن
crista transversa TA, crista transversalis TA
العُرْفُ المُسْتَعْرِض
crista triangularis TA العُرْفُ المُثَلَّثِيّ
crista tuberculi majoris TA عُرْفُ الحُدَيْبَةِ الكَبِيرَة
crista tuberculi minoris TA عُرْفُ الحُدَيْبَةِ الصُّغَيْرَة
crista tympanica عُرْفُ الطَّبْلَة
crista urethralis femininae TA عُرْفُ الإحْليلِ الأُنْثَوِيّ
crista urethralis masculinae TA عُرْفُ الإحْليلِ الذَّكَرِيّ
crista urethralis muliebris عُرْفُ الإحْليلِ الأُنْثَوِيّ
crista urethralis virilis عُرْفُ الإحْليلِ الذَّكَرِيّ
crista vestibuli TA عُرْفُ الدِّهْليز
cristae matricis unguis TA **أَعْرافُ مَطْرِسِ الظُّفر**
cristae TA [sing. crista] أَعْراف [ف: عُرْف]
cristae sacrales articulares الأَعْرافُ العَجُزِيَّةُ المَفْصِلِيَّة
cristal **عُرْفِيّ**
cristate (ridged) **مُضَلَّع**
cristate margin of spleen (margo superior splenis)
الحافَةُ العُرْفِيَّةُ للطِّحال (الحافَةُ العُلْوِيَّة لِلطِّحال)
cross **1. صَلِيب 2. مُتَصالِب**
cross crest العُرْفُ الصَّلِيبِيّ
cross section مَقْطَعٌ مُسْتَعْرِض
cross-sectioral anatomy تَشْرِيحُ المَقاطِعِ المُسْتَعْرِضَة (التَّشْرِيحُ المَقاطِعِيّ)
crossed **مُتَصالِب**
crossed phrenic phenomenon ظاهِرَةُ الحِجابِ المُتَصالِب
crossed pyramidal tract (lateral pyramidal tract)
السَّبِيلُ الهَرَمِيُّ المُتَصالِبُ (السَّبِيلُ الهَرَمِيُّ الوَحْشِيّ)
crossway **تَقاطُع**
crotaphion **الصُّدَيغَى** (نقطة على قمة الجناح الكبير للوتدي)
crotaphitic nerve (nervus maxillaris) **العَصَبُ الفَكِّ-عُلْوِيّ**
crow's foot (laugh line) **قَدَمُ الغُراب** (خَطُّ الضَّحِك)
cruces [sing. crux] **صُلْبان** [ف: صَلِيب]
cruciate **1. صَلِيبِيُّ الشَّكْل 2. مُتَصالِب**
cruciate eminence of occipital bone (eminentia cruciformis) البارِزَةُ الصَّلِيبِيَّةُ للعَظْمِ القذالِيّ (البارِزَةُ الصَّلِيبِيَّة)
cruciate ligament of atlas الرِّبْطُ المُتَصَالِبُ للفَهْقَة
cruciate ligament of leg (retinaculum musculorum extensorum pedis inferius) الرِّباطُ المُتَصالِبُ للسَّاق

(الأوعيةِ الفَخِذيَّة)

crural triangle مُثَلَّثُ السَّاق

crureus (musculus vastus intermedius) **العَضَلَةُ المُتَّسِعَةُ الوَسْطى**

cruritis (phlegmasia alba dolens) **الْتِهابُ الوَرِيدِ الأَبْيَضُ المُؤلِم**

crurogenital **فَخِذِيٌّ تناسُلِيّ**

cruroscrotal **فَخِذِيٌّ صَفَنِيٌّ**

crus TA [pl. crura] **سَاقٌ** [ج: سيقان]

crus anterius capsulae internae TA السَّاقُ الأَمامِيَّةُ للمِحْفَظَةِ البَاطِنَةِ

crus anterius stapedis TA السَّاقُ الأَمامِيَّةُ للرِّكاب

crus breve incudis TA السَّاقُ القَصيرَةُ للسَّنْدان

crus cerebelli ad pontem (pedunculus cerebellaris medium) السُّوَيقَةُ المُخَيخِيَّةُ المُتَّجِهَةُ نَحْوَ الجِسْر (السُّوَيقَةُ المُخَيخِيَّةُ المُتَوَسِّطَة)

crus cerebri TA السَّاقُ الدِّماغِيَّة

crus clitoridis TA ساقُ البَظْر

crus commune canalis semicircularis السَّاقُ الأَصْلِيَّةُ للنَّفَقِ الهِلاَلِي

crus dextrum diaphragmatis TA السَّاقُ اليُمْنَى للحِجاب

crus dextrum fasciculi atrioventricularis TA السَّاقُ اليُمْنَى للحُزْمَةِ الأُذَينِيَّةِ البُطَينِيَّة

crus fornicis TA ساقُ القَبْو

crus glandis clitoridis (frenulum clitoridis) ساقُ حَشَفَةِ البَظْر (لُجَيمُ البَظْر)

crus helicis TA ساقُ جِتارِ الأُذُن

crus laterale annuli inguinalis superficialis TA السَّاقُ الوَحْشِيَّةُ لِلحَلَقَةِ الأُرْبِيَّةِ السَّطْحِيَّة

crus laterale cartilaginis alaris majoris TA السَّاقُ الوَحْشِيَّةُ للغُضْروفِ الجَناحِيِّ الكَبير

crus longum incudis TA السَّاقُ الطَّويلَةُ للسَّنْدانِ

crus mediale annuli inguinalis superficialis TA السَّاقُ الإِنْسِيَّةُ للحَلَقَةِ الأُرْبِيَّةِ السَّطْحِيَّة

crus mediale cartilaginis alaris majoris TA السَّاقُ

(القَيْدُ السُّفْلِيُّ للعَضَلاتِ الباسطةِ للقَدَم)

cruciform **صَلِيبِيُّ الشَّكْل**

cruciform ligament of atlas الرِّباطُ المُتَصالِبُ للفَهْقَةِ

crura (sing.crus) **سيقان** [ف. ساق]

crura anthelicis TA سِيقانُ الوَتَرَة

crura membranacea ampullaria ductus semicircularis TA السِّيقانُ الغِشائِيَّةُ للقَنَواتِ الأُنْبوليَّةِ الهِلاَلِيَّه

crura membranacea TA السِّيقانُ الغِشائِيَّة

crura of anthelix سِيقانُ الوَتَرَه

crura of diaphragm (crura diaphragmatis) سِيقانُ الحِجاب

crura ossea ampullaria TA السِّيقانُ العَظْمِيَّةُ الأَمْبولِيَّة

crura ossea TA السِّيقانُ العَظْمِيَّة

crural **ساقِيّ**

crural aponeurosis (fascia cruris TA) لِفافَةُ السَّاق

crural arch (ligamentum inguinale) القَوسُ الفَخِذِيَّة (الرِّباطُ الأُرْبِيّ)

crural artery (arteria femoralis) الشِّرْيانُ الفَخِذِيّ

crural canal (canalis femoralis TA) القَناةُ السَّاقِيَّة (النَّفَقُ الفَخِذِيّ)

crural canal of Henle (canalis adductorius TA) النَّفَقُ السَّاقِيّ بحسب هِنله (نَفَقُ المُقَرِّبَة)

crural fascia اللِّفافَةُ السَّاقِيَّة

crural fossa (anulus femoralis) الحُفْرَةُ السَّاقِيَّة (الحَلَقَةُ الفَخِذِيَّة)

crural fovea (anulus femoralis) النُّقْرَةُ السَّاقِيَّة (الحَلَقَةُ الفَخِذِيَّة)

crural index مَنْسَبُ السَّاقِ

crural interosseous membrane الغِشاءُ بَينَ عَظْمَي السَّاق

crural ligament (ligamentum inguinale) الرِّباطُ الأُرْبِيّ

crural plexus (plexus femoralis) الضَّفيرَةُ الفَخِذِيَّة

crural ring الحَلَقَةُ الفَخِذِيَّة

crural sheath (femoral sheath) الغِمْدُ الفَخِذِيّ (غِمْدُ

الإِنْسِيَّةُ للغُضروفِ الجَناحِيِّ الكَبير

crus membranaceum commune ductus semicircularis TA السَّاقُ الغِشائِيَّةُ الأَصْلِيَّة للقَناةِ الهِلاَلِيَّةِ

crus membranaceum simplex ductus semicircularis TA السَّاقُ الغِشائِيَّةُ البَسيطَةُ للقَناةِ الهِلاَلِيَّة

crus of clitoris ساقُ البَظْر

crus of fornix ساقُ القَبْو

crus of helix ساقُ حِتارِ الأُذُن

crus of penis ساقُ القَضيب

crus osseum commune TA السَّاقُ العَظْمِيَّةُ الأَصْلِيَّة

crus osseum simplex TA السَّاقُ العَظْمِيَّةُ البَسيطَة

crus penis TA ساقُ القَضيب

crus posterius capsulae internae TA لسَّاقُ الخَلْفِيَّةُ للمِحْفَظَةِ الباطِنَة

crus posterius stapedis TA لسَّاقُ الخَلْفِيَّةُ للرِّكاب

crus simplex canalis semicircularis لسَّاقُ البَسيطَةُ للنَّفَقِ الهِلاَلِي

crus sinistrum diaphragmatis TA السَّاقُ اليُسْرَى للحِجاب

crus sinistrum fasciculi atrioventricularis TA السَّاقُ اليُسْرَى للحُزْمَةِ الأُذَيْنِيَّةِ البُطَينِيَّة

crus superius annuli inguinalis subcutaneae السَّاقُ العُلْوِيَّةُ للحَلَقَةِ الأُرْبِيَّةِ تَحْتَ الجِلْدِ

Cruveilhier's joint (1- articulatio atlanto occipitalis 2- articulatio atlantoaxialis mediana) **مَفْصِل كروفيِّيه** (1. المَفْصِلُ الفَهْقِيُّ القَذالِيّ 2. المَفْصِلُ الفَهْقِيُّ المِحْوَرِيُّ النَّاصِفِيّ)

Cruveilhier's plexus (posterior cervical plexus) **ضَفيرَةُ كروفيِّيه** (الضَّفيرَةُ الرَّقَبِيَّةُ الخَلْفِيَّة)

crux of heart **صَليبُ القَلْب**

crypt- سابقة بمعنى **الخَبِيء؛ المُخْتَبِئ**

crypta [pl. cryptae] **خَبِيْئة** [ج: خَبايا]

cryptic **خَبيئِيّ**

crypto- سابقة بمعنى **الخَبِيء؛ المُخْتَبِئ**

crystalline **بِلَّورِيّ**

crystalline capsule (capsula lentis) مِحْفَظَةُ البِلَّورَة (مِحْفَظَةُ العَدَسَة)

crystalline humor الخِلْطُ البِلّوري

crystalline lens العَدَسَة

crystalloid body **الجِسْمُ شِبْهُ البِلَّوْرِيِّ**

cubic **مُكَعَّب**

cubicle **حُجَيرَة**

cubital **1. مِرْفَقِيٌّ 2. زَنْدِيّ**

cubital articulation, cubital joint مَفْصِلُ المِرْفَق

cubital fossa الحُفْرَةُ المِرْفَقِيَّة

cubital nerve (nervus ulnaris) العَصَبُ المِرْفَقِيّ (العَصَبُ الزَّنْدِيّ)

cubital process of humerus النَّاتِئُ المِرْفَقِيُّ للعَضُد

cubital tunnel النَّفَقُ المِرْفَقِيّ

cubitalis **مِرْفَقِيّ**

cubitocarpal **زَنْدِيٌّ رُسُغِيّ**

cubitoradial **1. زَنْدِيٌّ كُعْبُرِيّ 2. زَنْدِيٌّ مِرْفَقِيّ**

cubitoradial ligament (chorda oblique membranae interosseae antibrachii) الرِّباطُ الزَّنْدِيُّ الكُعْبُرِيّ (الحَبْلُ المائِلُ لِلْغِشاءِ بَينَ عَظْمَي السَّاعِد)

cubitoulnar ligament (ligamentum collaterale ulnare) **الرِّباطُ المِرْفَقِيُّ الزَّنْدِيّ** (الرِّباط الجانِبِيُّ الزَّنْدِيّ)

cubitus **مِرْفَق** [ث: مِرفقان]

cubitus valgus مِرْفَقٌ أَرْوَح

cubitus varus مِرْفَقٌ أَفْحَج

cuboid **1. مُكَعَّبِيّ 2. العَظْمُ النَّرْدِيّ**

cuboid bone (os cuboideum TA) العَظْمُ النَّرْدِيّ

cuboidal **1. مُكَعَّبِيُّ الشَّكْلِ 2.** متعلق **بالعَظْمِ النَّرْدِيّ**

cuboidonavicular **نَرْدِيٌّ زَورَقِيّ**

cubonavicular ligament (ligamentum cuboideonaviculare plantare) **الرِّباطُ النَّرْدِيُّ الزَّوْرَقِيُّ الأَخْمَصِيّ**

cuckoo bone (os coccygis TA) **عَظْمُ الوَقْواق** (عَظْمُ العُصْعُص)

cucullaris (musculus trapezius) **العَضَلَةُ شِبْهُ المُنْحَرِفَة**

cucumber shin **ظُنبوبٌ ثُنائِيّ**

culmen TA [pl. culmina] **قِمَّة** [ج: قِمَم]

culmen cerebelli TA, culmen of cerebellum قُنَّةُ المُخَيخ
culmen of left lung, culmen pulmonis sinistri TA قُنَّةُ الرِّئَةِ اليُسْرَى
culmina [sing. culmen] **قُنَن** [ف: قُنَّة]
culminal **قُنِّيّ**
cumuli **رُكَم؛ رُكْمات** [ف: رُكْمَة]
cumulus [pl. cumuli] **رُكْمَة** [ج: رُكَم؛ رُكمات]
cumulus ovaricus رُكْمَةٌ مَبِيْضِيَّة
cuneate **إسْفينيّ**
cuneate fasciculus of medulla oblongata الحُزْمَةُ الإسْفينِيَّةُ للبَصَلَة
cuneate fasciculus of spinal cord الحُزْمَةُ الإسْفينِيَّةُ للنُّخاع
cuneate funiculus الحَبْلَةُ الإسْفينِيَّة (لبوردخ)
cuneate lobe (cuneus) الفُصَيصُ الإسْفينِيّ (الإسْفِين)
cuneate nucleus النَّواةُ الإسْفينِيَّة
cuneate tubercle حُدَيبَةُ النَّواةِ الإسْفينِيَّة
cunei [sing. cuneus] **أسافين** [ف: إسْفِين]
cuneiform **إسْفينِيّ**
cuneiform bone of carpus (os triquetrum TA) العظمُ الإسفينيُّ في الرُّسْغ (العَظْمُ المُثَلَّثِيّ)
cuneiform cartilage الغُضْروفُ الإسْفينِيّ
cuneiform eminence of head of rib البارِزَةُ الإسْفينِيَّةُ لرَأْسِ الضِّلَع
cuneiform tubercle الحُدَيبَةُ الإسْفينِيَّةُ الشَّكل
cuneocuboid **إسْفينِيٌّ نَرْدِيّ**
cuneonavicular **إسْفينِيٌّ زَورَقِيّ**
cuneonavicular articulation المَفْصِلُ الإسْفينِيُّ الزَّورَقِيّ
cuneoscaphoid **إسْفينِيٌّ زَورَقِيّ**
cuneus TA [pl. cunei] **الإسْفين** (فصيص من الفص القذالي للمخ) [ج: أسافين]
cunicular **نَقْبِيّ**
caniculus [pl. caniculi] **نَقْبَة** [ج: نُقَب]
cuniculi [sing. cuniculus] **نُقَب** [ف: نَقْبَة]

cuniculus internus TA **النَّقْبَةُ الغائِرَة** (في عضو كورتي)
cunnus (pudendum femininum) **فَرْجُ المَرْأة**
cupola (cupula) **قُبَيبَة**
cupped **مُلَجَّف**
cupula TA [pl. cupulae] **قُبَيبَة** [ج: قُبَيْبات]
cupula cochleae TA قُبَيبَةُ القَوقَعَة
cupula cristae ampullaris TA, cupula of ampullary crest قُبَيبَةُ العُرْفِ الأمْبولِي
cupula of cochlea قُبَيبَةُ القَوقَعَة
cupula of pleura, cupula pleurae TA قُبَيبَةُ الجَنْبَة
cupulae [sing. cupula] **قُبَيبات** [ف: قُبَيبَة]
cupular **قُبَيبِيّ**
cupular cecum of cochlear duct الأعْوَرُ القُبَيبِيُّ للقَناةِ القَوقَعِيَّة
cupule **قُبَيبَة**
curling **الْتِواء**
curvatura TA **انْحِناء**
curvatura gastrica major TA الانْحِناءُ الكَبيرُ للمَعِدَة
curvatura gastrica minor TA الانْحِناءُ الصَّغيرُ للمَعِدَة
curved **مُنْحَنٍ** (مُنْحَنِي)
curved line خَطٌّ مُنْحَنٍ (مُنْحَنِي)
curved line of ilium خَطُّ الحَرْقَفَةِ المُنْحَني
Cushing suture **خِياطَةُ كوشينغ** (لإغلاق الطبقة المصلية العضلية في الأمعاء)
cushion of epiglottis (tuberculum epiglotticum) **وِسادَةُ لِسانِ المِزْمار** (حُدَيبَةُ لِسانِ المِزْمار)
cusp **شُرْفَةُ السِّنّ**
cusp angle زاوِيَةُ شُرْفَةِ السِّنّ
cusp height ارْتِفاعُ الشُّرْفَة
cusp plane مُسْتَوَى الشُّرَف [أسنان]
cusp plane angle زاوِيَةُ مُسْتَوَى شُرْفَةِ السِّنّ
cuspid **1. وَحيدُ الشُّرْفَةِ 2. النَّاب** [أسنان]
cuspidate **ذو شُرُفاتٍ**
cuspides [sing. cuspis] **شُرُفات؛ شُرَف** [ف: شُرْفَة]
cuspis [pl. cuspides] **شُرْفَة** [ج: شُرَف، شُرُفات]
cuspis anterior valvae atrioventricularis dextrae

الشُّرْفَةُ الأَمامِيَّةُ للصِّمامِ الأُذَينيِّ البُطَينيِّ الأَيمَن TA
cuspis anterior valvae atrioventricularis sinistrae
الشُّرْفَةُ الأَمامِيَّةُ للصِّمامِ الأُذَينيِّ البُطَينيِّ الأَيسَر TA
cuspis anterior valvulae bicuspidalis الشُّرْفَةُ الأَمامِيَّةُ للصِّمامِ الثُّنائيِّ الشُّرَف

cutaneomucosal جِلْدِيٌّ مُخاطِيّ

cutaneous جِلْدِيّ

cutaneous horn قَرْنٌ جِلْدِيّ

cutaneous layer of tympanic membrane الطَّبَقَةُ الجِلْدِيَّةُ للغِشاءِ الطَّبْلِيّ

cutaneous metamerism انْتِظامٌ قَسائِمِيٌّ جِلْدِيّ

cutaneous muscle عَضَلَةٌ جِلْدِيَّة

cutaneous nerve عَصَبٌ جِلْدِيّ

cutaneous opening of male urethra (ostium urethrae externum masculinae) الفُتْحَةُ الجِلْدِيَّةُ للإِحْليلِ الذَّكَرِيّ (الفُوَّهَةُ الظّاهِرَةُ للإِحْليلِ الذَّكَرِيّ)

cutaneous sense organ عُضْوٌ حِسِّيٌّ جِلْدِيّ

cutaneous suture of palate (raphe palati) الدَّرْزُ الجِلْدِيُّ للحَنَك (رِفاءُ الحَنَك)

cuticle جُلَيدَة

cuticle of root sheath جُلَيدَةُ غِمْدِ الجِذْر (في الشَّعْرَة)

cuticula TA جُلَيدَة

cuticula dentis TA جُلَيدَةُ السِّنّ

cuticulae [sing. cuticula] جُلَيدات [ف: جُلَيْدَة]

cuticular جُلَيْدِيّ

cuticular layer طَبَقَةٌ جُلَيْدِيَّة

cutis جِلْد

cutting edge الحافَةُ القاطِعَة

CVS (cardiovascular system) مختصر الجِهاز القَلْبِيُّ الوِعائِيّ

cycl- 1. سابقة بمعنى دَوْرَة؛ حَلَقة 2. الجِسْمُ الهَدَبِيّ

cylinder أُسْطُوانَة

cyclitic membrane الغِشاءُ الهَدَبِيّ

cymba conchae auriculae زَورَقَةُ مَحارَةِ الأُذُن

cymbiform زَورَقِيُّ الشَّكْل

cymbo- سابقة بمعنى الزَّوْرَق

cyst- 1. سابقة بمعنى المَثَانَة 2. سابقة بمعنى الكِيْسَة

cystic 1. مَثانِيّ 2. كيسيّ 3. مَرارِيّ

cystic duct (ductus cysticus) القَناةُ المَرارِيَّة

cystic node العُقْدَةُ الكيسِيَّة

cystic plexus الضَّفيرَةُ المَرارِيَّة

cystic vein الوَرِيدُ المَرارِيّ

cysticoduodenal ligament الرِّباطُ المَرارِيُّ الاِثْناعَشَرِيّ

cysticohepatic triangle المُثَلَّثُ المَرارِيُّ الكَبِدِيّ

cystiform, cystoid كيسِيُّ الشَّكْل

cystomorphous 1. كيسِيُّ الشَّكْل 2. مَثانِيُّ الشَّكْل

-cyte لاحقة بمعنى خَلَوِيّ

cystose, cystous 1. كيسِيُّ الشَّكْل 2. مُتَكَيِّس

D

dacryagogic (dacryogenic) 1. **مُدِرٌّ للدُّموع** 2. متعلق **بالقُنَيَّة الدَّمْعِيَّة**
dacryagogue 1. **مُدِرٌّ للدُّموع** 2. **القُنَيَّة الدَّمْعِيَّة**
dacryocyst, dacryocystis (the lacrimal sac) **كِيسُ الدَّمْع ؛ مَدْمَع**
dacryon **الدُّمَيعَى** (مُلْتَقَى العِظام: الدَّمْعِيّ والجَبْهِيّ والفَكّ العُلْوِيّ)
dactylic **إِصْبَعِيّ**
dactylo سابقة بمعنى **الإصبع**
dactylus **إِصْبَع** (في اليد أو القدم)
dakryon, dacryon **الدُّمَيعَى** (نقطة تشريحية)
Darier's sign **عَلامَةُ دارييه** (في الشرى الصباغي)
Darkshevich's nucleus **نَواةُ داركْشيفيتْش** (في سنجابية الدماغ)
dartoic **سِلْخِيّ**
dartoid **شَبِيهُ السِّلْخ** (يشبه الطبقة العضلية السلخية في الصفن)
dartos **السِّلخ** (1. العَضَلَةُ السِّلْخِيَّة 2. الغِلالَةُ السِّلْخِيَّة) (طبقة الصفن الليفية)
  dartos coat (tunica dartos) الغِلالَةُ السِّلْخِيَّة
  dartos fascia of scrotum (tunica dartos) اللِّفافَةُ السِّلْخِيَّةُ للصَّفَن (الغِلالَةُ السِّلْخِيَّة)
  dartos muscle of scrotum (tunica dartos) العَضَلَةُ السِّلْخِيَّةُ الصَّفَنِيَّة (الغِلالَةُ السِّلْخِيَّة)
dartous **سِلْخِيّ**
darwinian tubercle (auricular tubercle) **الحُدَيبَةُ الداروينة** (الحُدَبَةُ الأُذُنِيَّة)
datum plane **المُسْتَوَى المُعْطَى**
Daubenton's angle (occipital angle) **زاوية داوبنتون** (الزاوية القَذالِيَّة)
Daubenton's line **خَطُّ دُوبِنْتون**
Daubenton's plane **مُسْتَوَى دوبينتون**
Davidsohn's sign **عَلامَةُ دافيدسون** (في ورم جَيْبِ الفَكّ العُلْوِيّ)
De Salle's line (nasal line) **خَطُّ دوسال** (الخَطُّ الأَنْفِيّ)
dead space **الحَيِّزُ الهَامِد**
deaf field **ساحَةُ الصَّمَم**
Debove's membrane **غِشاءُ دوبوف** (طبقة في الغشاء المخاطي للقصبات والامعاء)
decidua **سَاقِط**
decidual fissure **الشَّقُّ السَّاقِطِيّ**
deckplatte (roof plate) **اللَّوحَةُ السَّقْفِيَّة**
declive TA, declivis **الحَدْرَة** (جزء من الدودة المخيخية)
  declivis cerebelli TA الحَدْرَةُ المُخَيخِيَّة
decorticate 1. **يُقَشِّر** 2. **مَنْزوعُ القِشْرَة**
decussate 1. **يَتَصالَب** 2. **مُتَصالِب**
decussatio TA [pl. decussationes] **تَصالُبٌ** [ج: تصالُبات]
  decussatio lemnisci التَّصالُبُ الفَتيلِيّ
  decussatio lemniscorum medialium TA تَصالُبُ الفَتِيلَيْنِ الأنْسِيَّين
  decussatio nervorum trochlearium TA, decussatio trochlearis TA تَصالُبُ العَصَبَيْنِ البَكَرِيَّيْن
  decussatio pedunculorum cerebellarium superiorum TA تَصالُبُ السُّوَيقَتَيْنِ المُخَيخِيَّتَيْن العُلْوِيَّيْن
  decussatio pyramidum TA التَّصالُبُ الهَرَمِيّ
  decussatio supraoptico dorsalis التَّصالُبُ فَوقَ البَصَرِيِّ الظَّهْرانِيّ
decussation **تَصالُب**
  decussation of fillet, decussation of lemnisci التَّصالُبُ الفَتيلِيّ
  decussation of optic nerves تَصالُبُ العَصَبَيْن البَصَرِيَّيْن
  decussation of superior cerebellar peduncles تَصالُبُ السُّوَيقَتَيْن المُخيخيَّتَيْن العُلْوِيَّتَيْن
  decussation of trochlear nerves تَصالُبُ العَصَبَين البَكَرِيَّين
decussationes TA [sing. decussatio] **تَصالُبات** [ف: تَصالُب]

decussationes tegmenti TA, decussationes tegmentorum تَصالُبات السَّقيفَة

deep عَميق

deep fascia of perineum (diaphragma urogenitale) اللِّفافَةُ العِجانِيَّةُ العَميقَة (الحاجِزُ البَوليُّ التَناسُلِيّ)

deep head of triceps brachii muscle (caput mediale musculi tricipitis brachii) الرَّأسُ العَميقُ للعَضَلَةِ الثُّلاثِيَّةِ الرُّؤوسِ العَضُدِيَّة (الرَّأسُ الإنسِيُّ لِلعَضَلَةِ الثُّلاثِيَّةِ الرُّؤوسِ العَضُدِيَّة)

deep head of triceps extensor cubiti muscle (caput mediale tricipitis musculi brachii) الرَّأسُ العَميقُ للعَضَلَةِ الثُّلاثِيَّةِ الرُّؤوسِ الباسِطَةِ للمِرْفَق (الرَّأسُ الإنسِيُّ للعَضَلَةِ الثُّلاثِيَّةِ الرُّؤوسِ العَضُدِيَّة)

deep layer of triangular ligament (fascia diaphragmatis urogenitalis superior) الطَّبَقَةُ العَميقَةُ للرِّباطِ المُثَلَّثِيّ (اللِّفافَةُ العُلْوِيَّةُ لِلحِجابِ البَوليِّ التَّناسُلِيّ)

deep palmar arch القَوسُ الرَّاحِيَّةُ العَميقَة

deep perineal space الحَيِّزُ العِجانيُّ العَميق

deep plantar arch القَوسُ الأَخْمَصِيَّةُ العَميقَة

deepening تَعْميق

defecation center مَرْكَزُ التَّغَوُّط

deferent ناقِل

deferent duct (ductus deferens) القَناةُ الأَسْهَرِيَّة؛ الأَسْهَر

deferential أَسْهَرِيّ

deferential artery الشِّرْيانُ الأَسْهَرِيّ

deferential plexus الضَّفيرَةُ الأَسْهَرِيَّة

deferentitis الْتِهابُ الأَسْهَر

defined margin حافَّةٌ مُحَدَّدَة

deglutition center مَرْكَزُ البَلْع

degraded liver كَبِدٌ مُفَصَّصَة

Deiters' phalanges سُلامَيَاتُ دايتِر (في عُضْوِ كورتي)

Deiters' tract (tractus vestibulospinalis) سَبيلُ دايترز (السَّبيلُ الدِّهْليزِيُّ النُّخاعِيّ)

delimitation 1. الحَدُّ مِن 2. تَحْديد

Delphian node العُقْدَةُ الدِّلْفِيانِيَّة (في برزخ الغدة الدرقية)

delta mesoscapulae دِلْتا الكَتِف

delta wave مَوجَةُ دِلْتا

deltoid الدَّالِيَّة (العَضَلَة)

deltoid artery شِرْيانُ العَضَلَةِ الدَّالِيَّة

deltoid crest (tuberositas deltoidea humeri) العُرْفُ الدَّالِيّ (الأُحْدوبَةُ الدَّالِيَّةُ للعَضُد)

deltoid eminence البارِزَةُ الدَّالِيَّه

deltoid impression of humerus (tuberositas deltoidea humeri) انْطِباعُ الدَّالِيَّةِ عَلَى العَضُدِ (الأُحْدوبَةُ العَضُدِيَّةُ الدَّالِيَّة)

deltoid ligament of ankle (ligamentum mediale articulationis talocruralis) الرِّباطُ الدَّالِيُّ للكاحِل (الرِّباطُ الإنْسِيُّ لِلمَفْصِلِ القَعْبِيِّ للسَّاق)

deltoid ligament of elbow (ligamentum collaterale ulnare) الرِّباطُ الدَّالِيُّ للمِرْفَق (الرِّباطُ الرَّحْشِيُّ للزَّنْد)

deltoid muscle العَضَلَةُ الدَّالِيَّة

deltoid region النَّاحِيَةُ الدَّالِيَّة

deltoid ridge (tuberositas deltoidea humeri) حَرْفُ الدَّالِيَّة (الأُحْدوبَةُ الدَّالِيَّةُ لِلعَضُد)

deltoid tubercle الحُدَيبَةُ الدَّالِيَّة

deltoid tuberosity of humerus الأُحْدوبَةُ الدَّالِيَّةُ للعَضُدِيّ

deltopectoral groove التَّلَمُ الدَّالِيُّ الصَّدْرِيّ

demarcation plane مُسْتَوَى التَّأْريف

demi- سابقة بمعنى **النِّصْف**

Demours membrane (lamina limitans posterior carneae) **غِشاءُ دومور** (الصَّفيحَةُ المُحَدِّدة لخَلْفِيَّةُ للقرنية)

dendritic تَغَصُّنِيّ

dendritic membrane غِشاءٌ تَغَصُّنِيّ

dendritic zone مِنْطَقَةُ التَّغَصُّنات

Denonvilliers aponeurosis (septum rectovesicale TA) **سِفاقُ دينُوفييه** (الحاجِزُ المُسْتَقيمِيُّ المَثانِيّ)

Denonvilliers' fascia (septum rectovesicale) **لِفافَةُ دينونفيلييه** (الحاجِزُ المُسْتَقيمِيُّ المَثانِيّ)

dens TA [pl. dentes] سِنٌّ [ج: أسنان]

dens axis TA, dens epistrophei الفائِق (سِنُّ المِحْوَر)
dens in dente سِنٌّ مُسْتَبْطِنَة (بنية تشبه السن توجد في حجرة اللب)
dens primoris سِنٌّ أَوَّلِيَّة (سِنٌّ قاطعة)
dens sapientiae, dens serotinus TA (wisdom tooth) ضِرْسُ العَقْل
dens tomici سِنٌّ قاطِعَة
dense layer (glomerular basement membrane) **الطَّبَقَة الكَثيفَة** (الغِشاءُ القاعِدِيُّ الكُبَيْبِيّ)
dental **سِنِّيّ**
dental alveoli أَسْناخٌ سِنِّيَّة
dental anatomy التَّشريحُ لِسِّنِّيّ
dental antrum غارُ السِّنّ
dental arch القَوسُ السِّنِّيه
dental canaliculi النُّقَيقاتُ السِّنِّيَّة
dental capsule (periodontium TA) المِحْفَظَةُ السِّنِّيَّة (دَوَاعِمُ لسِّن)
dental cord حَبْلٌ سِنِّي
dental corona تاجُ السِّن
dental crest عُرْفٌ سِنِّيّ
dental cuticle جُلَيدَةٌ سِنِّيَّة
dental floss نِصاحٌ سِنِّيّ
dental follicle جُرَيبٌ سِنِّيّ
dental foramina الثُّقَبُ السِّنِّيَّة
dental fovea of atlas نُقْرَةُ النَّاتِئِ السِّنِّيّ للفَهْقَة (النُّقْرَةُ الفائِقِيَّةُ لِلفَهْقَة)
dental lamina lateral الصَّفيحَةُ السِنِّيَّةُ الوَحْشِيَّة
dental neck (cervix dentis) عُنُقُ السِّنّ
dental nerve inferior (nervus alveolaris inferior) العَصَبُ السِّنِّيُّ السُّفْلِيّ (العَصَبُ السِّنْخِيُّ السُّفْلِيّ)
dental nucleus (pulpa dentis) نَواةُ السِّنّ (لُبُّ السِّنّ)
dental process (processus alveolaris maxillae) النَّاتِئُ السِّنِّيّ (النَّاتِئُ السِّنْخِيُّ لِلفَكّ عُلْوِيّ)
dental ridge حَرْفٌ سِنِّيّ
dental shelf رَفٌّ سِنِّيّ
dental tubercle حُدَيبَةٌ سِنِّيَّة
dental wrist joint مَفْصِلُ المِعْصَم
dentary center **مَرْكَزُ تَعَظُّمِ الأَسْنَان**
dentate **مُسَنَّن**
dentate band (gyrus dentatus) الشَّرِيطُ المُسَنَّن (التَّلْفيفُ المُسَنَّن)
dentate fascia (gyrus dentatus) اللِّفافَةُ المُسَنَّنَة (التَّلْفيفُ المُسَنَّن)
dentate fissure (sulcus hippocampi) الشَّقُّ المُسَنَّن (ثَلَمُ الحُصَين)
dentate gyrus التَّلْفيفُ المُسَنَّن
dentate ligament الرِّباطُ المُسَنَّن
dentate ligament of spinal cord الرِّباطُ المُسَنَّنُ للنُّخاع
dentate line الخَطُّ المُسَنَّن
dentate margin (linea anocutanea) الحافَةُ المُسَنَّنَة (الخَطُّ الشَّرَجِيُّ الجِلْدِي)
dentate nucleus النَّواةُ المُسَنَّنَة
dentate suture دَرْزٌ مُسَنَّن
dentation **1. نُتوءٌ مُسَنَّن 2. تَسَنُّن**
dentatoreticular **مُسَنَّنِيٌّ شَبَكِيّ**
dentatorubral **مُسَنَّنِيٌّ حَمْراوِيّ**
dentatothalamic **مُسَنَّنِيٌّ مِهادِيّ**
dentatothalamic tract السَّبيلُ المُسَنَّنِيُّ المِهادِيّ
dentatothalamocortical **مُسَنَّنِيٌّ مِهادِيٌّ قِشْرِيّ**
dentatum **النَّواةُ المُسَنَّنَة**
dentelation (dentation) **تَسَنُّن نُتوءٌ مُسَنَّن**
dentes TA [sing. dens] **أَسْنان** [ف: سِنّ]
dentes acustici TA الأَسْنانُ السَّمْعِيَّة
dentes acuti, dentes adversum القَواطِع
dentes angulares (dentes canini) أَسْنانُ الزَّاوِيَة (الأَنْياب)
dentes bicuspidatus أَسْنانٌ ثُنائِيَّةُ الشُّرَف (الضَّواحِك)
dentes canini TA الأَنْياب
dentes decidui TA الرَّواضِع
dentes incisivi TA القَواطِع [ف: قاطعة]

dentes molares TA الأرْحاء؛ الطَّواحِن
dentes permanentes TA الدَّوائِم (الأسْنانُ الدَّائِمَة)
dentes premolares TA الضَّواحِك
denticulate ligament **الرِّباطُ المُسَنَّن**
denticulate zone المِنْطَقَةُ المُسَنَّنَة
dentilabial **سِنِّيٌّ شَفَوِيّ**
dentilingual **سِنِّيٌّ لِسانِيّ**
dentin **عاج**
dentinal **عاجِيّ**
dentinal cartilage غُضْروفٌ عاجِيّ
dentinal papilla حُلَيمَةٌ عاجِيَّة
dentinal sheath الغِمْدُ العاجِيّ
dentinal system الجُمْلَةُ العاجِيَّة (مجموعة النبيبات العاجية)
dentinal tubule نُبَيبَةٌ عاجِيَّة
dentinocemental junction **المَوصِلُ المِلاَطِيُّ العَاجِيّ**
dentinoenamel membrane **الغِشاءُ العاجِيُّ الميناِئيّ**
dentinum TA **عاج**
dento- سابقة بمعنى **السِّن**
dentoenamel junction **المَوصِلُ العَاجِيُّ الميناِئيّ**
dentofacial zone **المِنْطَقَةُ السِّنِّيَّةُ الوَجْهِيَّة**
dentoid (odontoid) **سِنِّيُّ الشَّكْل**
dentoid process of axis (dens axis) النَّاتِئُ السِّنِّيُّ للمِحْوَر (الفائِق)
denture **ثَغْر** (منظومة الأسنان الطبعية)
Denuce's ligament **رِباطُ دينوسيه**
deorsum **نَحْوَ الأَسْفَل**
depressor **خافِضَة** (عضلة)
depressor anguli oris خافِضَةُ زاوِيَةِ الفَم (عضلة)
depressor epiglottidis خافِضَةُ لِسَانِ المِزْمَار (عضلة)
depressor labii inferioris خافِضَةُ الشَّفَةِ السُّفْلِيَّة (عضلة)
depressor muscle of angle of mouth العَضَلَةُ الخافِضَةُ لِزَاوِيَةِ الفِم
depressor muscle of lower lip العَضَلَةُ الخافِضَةُ للشَّفَةِ السُّفْلِيَّة
depressor muscle of septum of nose العَضَلَةُ الخافِضَةُ لِحَاجِزِ الأَنْف
depressor nerve 1. العَصَبُ الخافِضُ للضَّغْط 2. عَصَبٌ مُخَمِّد
der- 1. سابقة بمعنى **الرَّقَبَة** 2. سابقة بمعنى **العُنُق**
dermal **جِلْدِيّ**
dermal bone عَظْمٌ جِلْدِيّ
dermal system (dermoid system) الجِهازُ الجِلْدِيّ
dermoepidermal junction **المَوصِلُ الجِلْدِيُّ البَشْرَوِيّ**
dermoid system **الجِهازُ الجِلْدِيّ**
dero سابقة بمعنى 1. **العُنُق** (1. الجزء الأمامي من الرقبة 2. أي جزء متضيق يفصل بين جزئين من عضو) 2. **الرَّقَبَة** (الناحية التشريحية التي تفصل الرأس عن الجسد)
derodidymus (dicephalus) **مُتَّحِدُ الرَّقَبَتَين** (مُزْدَوِجُ الرَّأس) [مسخ]
Descemet's membrane (lamina limitans posterior corneae) **غِشاءُ دِيسِميه** (الصَّفيحَةُ المُحَدِّدَةُ الخَلْفِيَّةُ للقرنية)
descendens **نَازِل**
descendens cervicalis, descendens cervicis النَّازِلُ الرَّقَبِيّ (الجَذْرُ السُّفْلِيُّ للعُرْوَةِ الرَّقَبِيَّة)
descending **نازِل**
descending lamina of sphenoid bone (processus pterygoideus ossis sphenoidalis) الصَّفيحَةُ النَّازِلَةُ للعَظْمِ الوَتَدِيّ (النَّاتِئُ الجَناحِيُّ للعَظْمِ الوَتَدِيّ)
descending palatine arteries شَرايينَ حَنَكِيَّةٌ نازِلَة
descending tract سَبِيلٌ نازِل
descending venography تَصْويرٌ وَريدِيٌّ نازِل
descriptive anatomy **التَّشْريحُ الوَصْفِيّ**
detachment **انْفِصال**
detatchment of retina انْفِصالُ الشَّبَكِيَّة
detrusor **النَّافِصَة** (عضلة)
detrusor urinae النَّافِصَةُ البَولِيَّة (عضلة)
detrusor vesicae النَّفِصَة المَثانِيَّة (عضلة)
deutencephalon (diencephalon) **الدِّماغُ المُتَوَسِّط** (الدِّمَاغُ البَيْنِيّ)
development **نُمُوّ؛ تَطَوُّر؛ نَماء**
developmental **نَمائِيّ؛ تَطَوُّرِيّ**
developmental anatomy التَّشْريحُ النَّمائِيّ

developmental grooves الأَثْلاَمُ النَّمائيَّة
deviscerration **إِزالَةُ الأَحْشاء**
dexiotropic **مُتَّجِهٌ لليَمين**
dexter TA **أيمَن؛ يُمْنى**
dextr-, dextro- سابقة بمعنى **اليَمِيْن**
dextrad **نَحْوَ اليمِين**
dextral **أيمَن**
diagonal **مائِل**
diagonal conjugate المُتَقارِنُ المائِل
diameter **قُطْر**
diameter obliqua pelvis TA القُطْرُ المائِلُ للحَوض
diameter transversa pelvis TA القُطْرُ المُسْتَعْرِضُ للحَوض
diaphragm **حِجاب**
diaphragm of mouth (musculus mylohyoideus) الحِجابُ الفَمَويّ (العَضَلَةُ الضِّرْسِيَّةُ اللاَّمِيَّة)
diaphragm of pelvis حِجابُ الحَوض
diaphragm of sella turcica حِجابُ السَّرْجِ التُّرْكِيّ
diaphragma [pl. diaphragmata] **حِجاب** [ج: حُجُب]
diaphragma oris (musculus mylohyoideus) الحِجابُ الفَمَويّ (العَضَلَةُ الضِّرْسِيَّةُ اللاَّمِيَّة)
diaphragma pelvis TA الحِجابُ الحَوضي
diaphragma sellae TA الحِجابُ السَّرْجي
diaphragma urogenitale الحِجابُ البَوليُّ التَّناسُلِيّ

detachement of Retina
انفصال الشبكية
lens لعدسة
cornea القرنية
iris القزحيه
optic nerve العصب البصري
anterior chamber الغرفة الأمامية
posterior chamber الغرفة الخلفية
retina الشبكية
sclera الصلبة

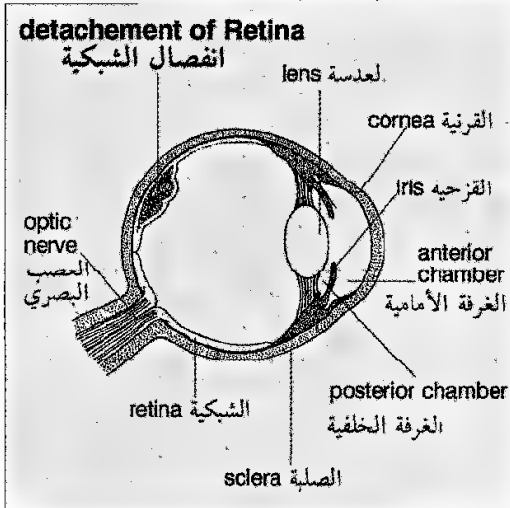

diaphragmata [sing. diaphragma] **حُجُب** [ف: حِجاب]
diaphragmatic **حِجابِيّ**
diaphragmatic ligament الرِّباطُ الحِجابِيّ
diaphragmatic muscle (diaphragm) عَضَلَةُ الحِجاب (لحِجاب)
diaphragmatic narrowing of esophagus ضِيقَةُ المَريءِ الحِجابِيَّة
diaphragmatic nerve (nervus phrenicus) عَصَبُ الحِجاب
diaphragmatic plexus الضَّفيرَةُ الحِجابِيَّة
diaphragmatic surface السَّطْحُ الحِجابِيّ
diaphysary, diaphyseal **جَدْلِيّ**
diaphysectomy **قَطْعُ الجَدْل**
diaphyses [sing. diaphysis] **أَجْدال** [ف: جَدْل]
diaphysial **جَدْلِيّ**
diaphysis TA (shaft) [pl. diaphyses] **جَدْل** [ج: أَجْدال] (الجزء الاسطواني الطويل من العظم)
diapophysis (processus articularis superior vertebrae TA) **الناتِئُ المَفْصِلِيُّ العُلْوِيُّ للفِقْرَة**
diarthrodial متعلق **بالمَفْصِلِ الزَّليلِيّ**
diarthrodial joint (synovial joint) مَفْصِلٌ زَليلِيّ
diarthroses **مَفاصِلُ زَليلِيَّة**
diarthrosis **مَفْصِلٌ زَليلِيّ**
diarthrosis rotatoria مَفْصِلٌ زَليلِيٌّ تَدْويرِيّ
diastema [pl. diastemata] : **1. حَيِّز** [ج: أَحْيَاز] **2. فَرَق** [ج: أفراق]
diazoma (the diaphragm) **الحِجاب**
dicrotic notch **ثُلْمَةٌ مُتَرادِفَة**
diencephalic متعلق **بالدِّماغِ البَيْنِيّ**
diencephalohypophysial متعلق **بالدِّماغِ البَيْنِيِّ والنُّخامِيَّة**
diencephalon **الدِّماغُ البَيْنِيّ**
differential segment **قِطْعَةٌ تَفْرِيقِيَّة**
digastric **ذاتُ البطْنَين**
digastric fossa حُفْرَةُ ذاتِ البَطْنَين
digastric fovea (fossa digastrica) نُقْرَةُ ذاتِ البَطْنَين (حُفْرَةُ ذاتِ البَطْنَين)

digastric groove (incisura mastoidea ossis temporalis) تَلَمُ ذاتِ البَطْنَين (الثُّلمَةُ الخُشّائِيَّةُ لِلعَظْمِ الصُّدْغِيّ)

digastric impression (fossa digastrica) انْطِباعُ العَضَلَةِ ذاتِ البَطْنَين (حُفْرَةُ العَضَلَةِ ذاتِ البَطْنَين)

digastric incisure of temporal bone ثُلْمَةُ العَظْمِ الصُّدْغِيِّ لِذاتِ البَطْنَين

digastric lobe الفُصَيصُ دو البطنَين

digastric muscle العَضَلَةُ ذاتُ البَطْنَين

digastric nerve (ramus digastricus nervi facialis) عَصَبُ ذاتِ البَطْنَين (فَرْعُ ذاتِ البَطْنَينِ مِنَ العَصَبِ الوَجْهِيّ)

digastric triangle (submandibular triangle) مُثَلَّثُ العَضَلَةِ ذاتِ الرَّأْسَين (المُثَلَّثُ تَحتَ الفَكِّ السُّفْلِيّ)

digestive هَضْمِيّ

digestive apparatus, digestive system الجِهازُ الهَضْـمِيّ

digestive canal القَناةُ الهَضْمِيَّة

digestive tract السَّبيلُ الهَضْمِيّ

digit 1. **خانة** (في الرياضيات) 2. **إِصْبَع** [ج: أَصابع] 3. **رَقْم** (في الرِياضِيّات)

digital 1. **إِصْبَعِيّ** 2. **رَقْمِيّ**

digital cushion وِسادَةُ الأَصابع

digital furrow تَلَمٌ إِصْبَعِيّ

digital joint مَفْصِلُ الإِصْبَع

digital pad وِسادَةُ الإِصْبَع

digital pulp لُبُّ الإِصْبَع

digital sheath غِمْدُ أَصابِعِ اليَد

digitate **مُصَبَّع**

digitatio [pl. digitationes] **تَصَبُّع** [ج: تَصَبُّعات] (بنية تشريحية بشكل الإصبع)

digitation 1. **تَصَبُّع** 2. **تَصْبيع**

digitationes hippocampi (pes hippocampi) تَصَبُّعاتُ



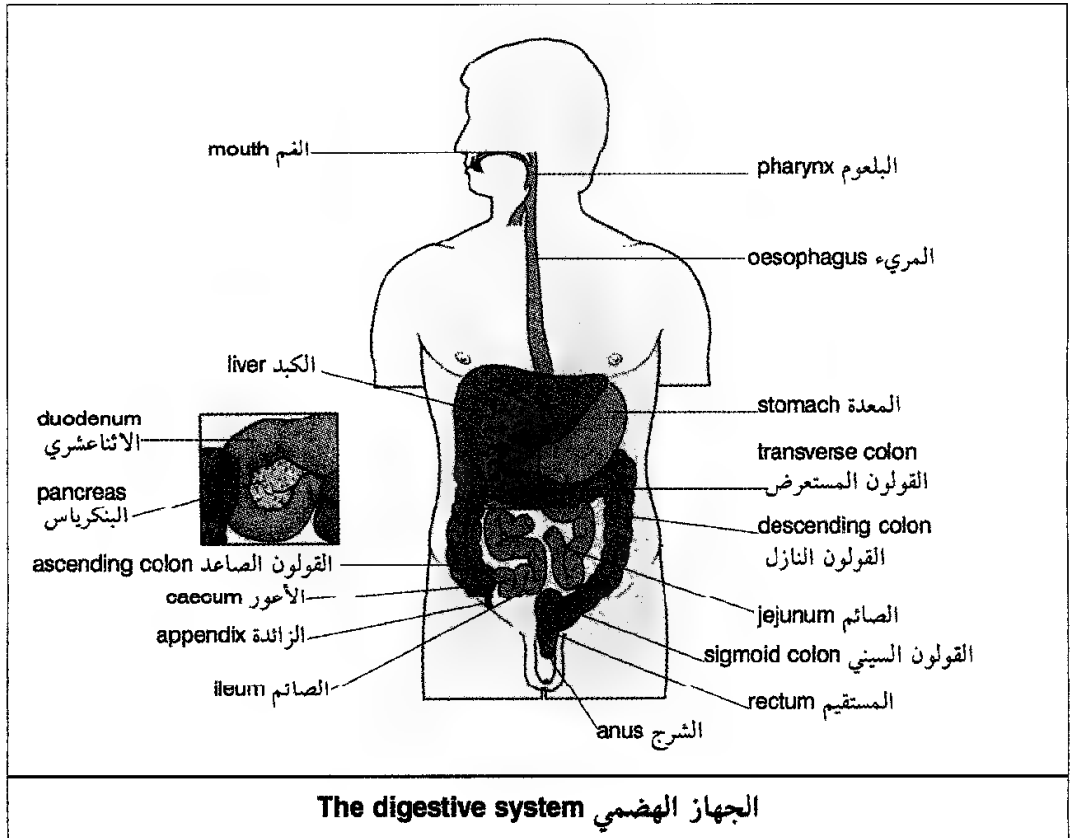

The digestive system الجهاز الهضمي

الحُصَين (قَدَمُ الحُصَين)

digiti [sing. digitus] **أصابع** [ف: إصْبَع]

digiti manus TA أصابعُ اليَد

digiti pedis TA أصابعُ القَدَم

digitiform **إصْبَعِيُّ الشَّكْل**

digitofibular **إصْبَعِيٌّ شَظَوِيّ** (في القدم)

digitometatarsal **إصْبَعِيٌّ مِشْطِيّ** (في القدم)

digitoplantar **إصْبَعِيٌّ أَخْمَصِيّ** (في القدم)

digitoradial **إصْبَعِيٌّ كُعْبُرِيّ**

digitotibial **إصْبَعِيٌّ ظُنْبُوبِيّ** (في القدم)

digitoulnar **إصْبَعِيٌّ زَنْدِيّ**

digitus TA [pl. digiti] **إصْبع** [ج: أصابع]

digitus anularis TA البِنْصَر

digitus auricularis الخِنْصَر

digitus demonstrativus السَّبَّابَة

digitus I TA (1. hallux 2. pollex) 1. إبْهامُ القَدَم 2. إبْهامُ اليَد

digitus II TA السَّبَّابَة

digitus III TA الوُسْطَى

digitus IV TA البِنْصَر

digitus medius TA الوُسْطَى

digitus minimus TA الخِنْصَر

digitus minimus pedis TA خِنْصَرُ القَدَم

digitus postminimus إصْبَعٌ تالِيَةٌ للخِنْصَر

digitus V TA الخِنْصَر

dilator **مُوَسِّعَةٌ** (عَضَلَة)

dilator muscle of naris (pars alaris musculi nasalis) العَضَلَةُ المُوَسِّعَةُ للمَنْخَر (الجُزْءُ الجَناحِيُّ للعَضَلَة الأَنْفِيَّة)

dilator muscle of pupil العَضَلَةُ المُوَسِّعَةُ للحَدَقَة

dimpling **تَرَصُّع**

dinner pad **وِسادَةُ حَيِّزِ الأَكل**

dioecious **1. ثُنائِيُّ الجِنْس 2. ثُنائِيُّ المَسْكَن**

Diogenes cup (poculum Diogenis) **كوبُ ديوجينيس** (تَجْويفُ الكَف)

diphyodont **ثُنائِيُّ التَّسْنين** (للسواقط وللدوائم)

diploe TA **خِلالُ اللَّوحَتَين** (النسيج العظمي الرخو بين الصفيحتين العظميتين للجمجمة)

diploetic (diploic) متعلق **بِخِلالِ اللَّوحَتَين**

diploic **1. مُضاعَف 2.** متعلق **بِخِلالِ اللَّوحَتَين**

diploic mastoid خُشَّاءُ خِلالِيُّ اللَّوْحَتَيْن

diploid nucleus **نَواةٌ ضِعْفانِيَّة**

direct **مُباشِر**

direct cerebellar tract of Flechsig (posterior spinocerebellar tract) السَّبيلُ المُخَيخِيُّ المُباشِر بحسب فليكسيغ (السَّبيلُ النُّخاعِيُّ المُخَيخِيُّ الخَلفِيّ)

direct pyramidal tract السَّبيلُ الهَرَمِيُّ المُباشِر

direct spinocerebellar tract السَّبيلُ النُّخاعِيُّ المُخَيخِيُّ المُباشِر

dirhinic (pertaining to both nasal cavities) متعلق **بالمَنْخِرَين**

disc (disk) **قُرْص** [ج: أقراص]

discal **قُرْصِيّ**

discectomy **اسْتِئْصالُ القُرْص** (بَيْنَ الفقرات)

discharging tubule's **نُبَيباتٌ تَفْريغِيَّة**

disci [sing. : discus] **أقْراص** [ف: قُرْص]

disci intervertebrales TA الأَقْراصُ بَينَ الفِقْرات

disciform **قُرْصِيُّ الشَّكْل**

disco- سابقة بمعنى **القُرْص**

discogenetic, discogenic **قُرْصِيُّ المَنْشَأ**

discoidal segmentation **تَقَطُّعٌ قُرْصِيّ**

discus TA [pl. disci] **قُرْص**

discus articularis articulationis acromioclavicularis TA القُرْصُ المَفْصِلِيُّ للمَفْصِلِ الأَخْرَمِيِّ التَّرْقُوِيّ

discus articularis articulationis mandibularis القُرْصُ المَفْصِلِيُّ لِمَفْصِلِ الفَكّ

discus articularis articulationis radioulnaris distalis TA القُرْصُ المَفْصِلِيُّ للمَفْصِلِ الكُعْبُرِيِّ الزَّنْدِيِّ القاصِي

discus articularis articulationis sternoclavicularis TA القُرْصُ المَفْصِلِيُّ للمَفْصِلِ القَصِّيِّ التَّرْقُوِيّ

discus articularis articulationis temporomandibularis TA القُرْصُ المَفْصِلِيُّ

للمَفْصِلِ الصُّدْغِيِّ الفَكِّيِّ السُّفْلِيِّ

discus articularis TA قُرْصٌ مَفْصِلِيّ

discus interpubicus TA القُرْصُ العانِيّ

discus nervi optici TA قُرْصُ العَصَبِ البَصَرِيّ

discus oophorus (cumulus oophorus) القُرْصُ المَبيضِيّ (الرُّكْمَةُ المَبيضِيَّة)

discus opticus القُرْصُ البَصَرِيّ

discus ovigerus القُرْصُ المَبيضِيّ (الرُّكْمَةُ المَبيضِيَّة)

discus proligerous القُرْصُ التَّوالُدِيّ (الرُّكْمَةُ المَبيضِيَّة)

dissect 1. **يُشَرِّح** 2. **يُسَلِّخ**

dissection **تَسْلِيْخ**

dissection microscope مِجْهَرٌ تَسْلِيْخِيّ

dissector **مُشَرِّح**

distad **نَحْوَ القاصِي** [أسنان]؛ **نَحْوَ الوَحْشِيّ**

distal **قاصٍ(قاصي)؛ وَحْشِيٌّ** [أسنان]

distal angle زاوِيَةٌ قاصِيَة

distal end النِّهايَةُ القاصِيَة

distal fossa حُفْرَةٌ وَحْشِيَّة

distal occlusion إطْباقٌ وَحْشِيّ [أسنان]

distal root الجَذْرُ القاصِي (الجَذْرُ الوَحْشِيّ)

distal surface 1. سَطْحٌ وَحْشِيّ [أسنان] 2. السَّطْحُ القاصِي

distal triangular fossa وَهْدَةٌ مُثَلَّثِيَّةٌ قاصِيَة

distal tuberosity of finger الأُحْدوبَةُ القاصِيَةُ لإصْبَعِ اليَد

distal tuberosity of toe الأُحْدوبَةُ القاصِيَةُ لإصْبَعِ القَدَم

distal wall جِدارٌ قاصٍ (قاصي)

distalis TA **قاصٍ** (قاصي)؛ **وَحْشِيٌّ** [أسنان]

distally **نَحْوَ القاصِي** [أسنان]؛ **نَحْوَ الوَحْشِيّ**

distobuccal groove **التَّلَمُ الشِّدْقِيُّ القاصِي**

distortor oris (musculus zygomaticus minor) **فاتِلَةُ الفَم** (العَضَلَةُ الوَجْنِيَّةُ الصَغيرَة) [تشريح]

diverticula [sing. diverticulum] **رُتوج** [ف: رَتْج؛ **رِتْج**]

diverticula ampullae ductus deferentis TA رُتوجُ أَمْبولَةِ الأَسْهَرِ

diverticular **رَتْجِيّ**

diverticularization **إرْتاج**

diverticuleve **رافِعَةُ الرَّتْج**

diverticulum [pl. diverticula] **رَتْج؛ رِتْج** [ج: رتوج]

dodec- سابقة بمعنى **الاثْناعَشَر**

dodecadactylon (the duodenum) **الاثْناعَشَرِيّ**

dolabrate, dolabriform **فَأْسِيُّ الشَّكْل**

dolichomorphic **طَويلُ البِنْيَة**

dominant hemisphere **نِصْفُ الكُرَةِ السّائِدُ**

dominating center **مَرْكَزٌ سائِد**

dopaminergic tract **سَبيلٌ دوباميْنِيُّ الفِعْل**

Dorello's canal **نَفَقُ دُوريلُّو** (في القسم الصخري من العظم الصدغي)

dors- سابقة بمعنى **الظَّهر**

dorsa [sing. : dorsum] **ظُهور** [ف: ظَهْر]

dorsad **باتِّجاهِ الظَّهر؛ ظَهرِيًّا**

dorsal 1. **ظَهْرانِيّ** (لما يقع أقرب إلى الظهر من غيره) 2. **ظَهْرِيّ** (لما يشكل جزءًا من الظهر)

dorsal angle الزّاوِيَةُ الظَّهْرانِيَّة

dorsal arch of wrist القَوسُ الظَّهْرانِيَّةُ للرُّسُغ

dorsal artery of clitoris الشِّرْيانُ الظَّهْرانِيُّ للبَظْر

dorsal artery of foot الشِّرْيانُ الظَّهْرانِيُّ للقَدَم

dorsal artery of nose الشِّرْيانُ الظَّهْرانِيُّ للأَنْف

dorsal artery of penis الشِّرْيانُ الظَّهْرانِيُّ للقَضِيْب

dorsal aspect مَنْظَرٌ ظَهْرانِيّ

dorsal carpal arch القَوسُ الظَّهْرانِيَّةُ للرُّسُغ

dorsal column (columna vertebralis TA) عَمودُ الظَّهْر (العَمُودُ الفِقْرِيُّ)

dorsal column of spinal cord (columna dorsalis medullae spinalis) العَمودُ الظَّهْرانِيُّ للنُّخاع

dorsal digital expansion (extensor expansion) تَمَدُّدُ العَضَلَةِ الظَّهْرانِيَّة للأَصابِع (تَمَدُّدُ الباسِطَة)

dorsal fascia of foot اللِّفافَةُ الظَّهْرانِيَّةُ للقَدَم

dorsal fascia of hand اللِّفافَةُ الظَّهْرانِيَّةُ لليَد

dorsal funiculus الحَبْلَةُ الظَّهْرانِيَّةُ للنُّخاع

dorsal horn of spinal cord القَرْنُ الظَّهْرانِيُّ للنُّخاع

dorsal hypothalamic region النّاحِيَةُ الوِطائِيَّةُ الظَّهْرانِيَّة

dorsal lateral nucleus النَّواةُ الظَّهْرانِيَّةُ الوَحْشِيَّة

dorsal ligament of radiocarpal joint (ligamentum radiocarpale dorsale) الرِّباطُ الكُعْبُرِيُّ الرُّسْغِيُّ الظَّهْرانِيّ
dorsal lip region النَّاحِيَةُ الشَّفَوِيَّةُ الظَّهرانِيَّة
dorsal mesentery المَساريقُ الظَّهْرانِيَّة
dorsal nerve of clitoris العَصَبُ الظَّهْرانِيُّ للبَظْر
dorsal nerve of penis العَصَبُ الظَّهْرانِيُّ للقَضِيب
dorsal nerve of scapula العَصَبُ الظَّهْرانِيُّ لعَظْمِ الكَتِف
dorsal nucleus of Clarke (columna thoracica) نَواةُ كلارك الظَّهْرانِيَّة (العَمودُ الصَّدْرِيّ)
dorsal pancreatic bud بُرْعُمٌ بَنْكِرْياسِيٌّ ظَهْرانِيّ
dorsal plate (roof plate) الصَّفيحَةُ الظَّهْرانِيَّة (الصَّفيحَةُ السَّقْفِيَّة)
dorsal spine (columna vertebralis) النُّخاعُ الظَّهْرِيّ (العَمودُ الفِقْرِيّ)
dorsal surface السَّطْحُ الظَّهْرانِيّ
dorsal tegmental decussation التَّصالُبُ السَّقيفِيُّ الظَّهْرانِيّ
dorsal thalamic plate الصَّفيحَةُ المِهادِيَّةُ الظَّهْرانِيَّة
dorsal tubercle of radius الحُدَيبَةُ الظَّهْرانِيَّةُ للكُعْبُرَة
dorsal venous rete of foot الشَّبَكَةُ الوَريدِيَّةُ الظَّهْرانِيَّةُ للقَدَم
dorsal venous rete of hand الشَّبَكَةُ الوَريدِيَّةُ الظَّهْرانِيَّةُ لليَد
dorsal vertebrae (vertebrae thoracicae) الفِقْراتُ الظَّهْرِيَّة (الفِقْراتُ الصَّدْرِيَّة)
dorsal zone of His مِنْطَقَةُ هيس الظَّهْرانِيَّة
dorsalis TA ظَهْرانِيّ
dorsi- سابقة بمعنى 1. ظَهْرانِيّ (صفة لعضوٍ تشريحي أقرب إلى الظهر) 2. الظَّهْر (ناحية تشريحية)
dorsicorno القَرْنُ الظَّهْرانِيُّ للنُّخاع
dorsiflexion انْثِناءٌ ظَهرانِيّ
dorsimesal (dorsomesial) متعلق بنَاصِفِ الظَّهْر
dorsimeson (dorsomedian) نَاصِفُ الظَّهْر
dorsispinal ظَهْرانِيٌّ نُخاعِيّ

dorso- سابقة بمعنى 1. الظَّهْر (ناحية تشريحية) 2. ظَهْرانِيّ (صفة لعضوٍ تشريحي أقرب إلى الظهر)
dorsoabdominal (dorsoventral) ظَهْرانِيٌّ بَطْنانِيّ
dorsoanterior ظَهْرانِيٌّ أَمامِيّ
dorsocephalad ظَهْرانِيٌّ رَأْسِيّ
dorsocervical ظَهْرِيٌّ رَقَبِيّ
dorsocostal ظَهْرِيٌّ ضِلْعِيّ
dorsointercostal ظَهْرِيٌّ وَرْبِيّ
dorsolateral ظَهْرانِيٌّ جانِبِيّ؛ ظَهْرانِيٌّ وَحْشِيّ
dorsolateral fasciculus (tractus dorsolateralis) الحُزْمَةُ الظَّهْرانِيَّةُ الوَحْشِيَّة (السَّبيلُ الظَّهْرانِيُّ الوَحْشِيّ)
dorsolateral nucleus النَّواةُ الظَّهْرانِيَّةُ الوَحْشِيَّة
dorsolateral plate (alar lamina) الصَّفيحَةُ الظَّهْرانِيَّةُ الوَحْشِيَّة (الصُّفَيحَةُ الجَناحِيَّة)
dorsolateral tract السَّبيلُ الظَّهْرانِيُّ الوَحْشِيّ
dorsolumbar ظَهْرِيٌّ قَطَنِيّ
dorsomediad نَحْوَ نَاصِفِ الظَّهْر
dorsomedial ظَهْرانِيٌّ إِنْسِيّ
dorsomedial nucleus of thalamus النَّواةُ الظَّهْرانِيَّةُ الإِنْسِيَّةُ للمِهاد
dorsomedian نَاصِفُ الظَّهْر
dorsomedian artery of spinal cord الشِّرْيانُ الظَّهْرانِيُّ النَّاصِفُ للنُّخاع
dorsomesial متعلق بنَاصِفِ الظَّهْر
dorsonasal عِرْنِينِيّ (مُتَعَلِّقٌ بِظَهْرِ الأَنْف)
dorsonuchal ظَهْرِيٌّ قَفَوِيّ
dorso-occipital ظَهْرِيٌّ قَذالِيّ
dorsoposterior ظَهْرانِيٌّ خَلْفِيّ
dorsoradial ظَهْرانِيٌّ كُعْبُرِيّ
dorsosacral ظَهْرِيٌّ عَجُزِيّ
dorsoscapular ظَهْرانِيٌّ كَتِفِيّ
dorsothoracic ظَهْرانِيٌّ صَدْرِيّ
dorsoventrad بِاتِّجاهٍ ظَهرانِيٍّ بَطْنانِيّ
dorsoventral 1. ظَهْرِيٌّ بَطْنِيّ 2. ظَهْرانِيٌّ بَطْنانِيّ
dorsum TA [pl. dorsa] ظَهْر [ج: ظُهور]
dorsum linguae TA, dorsum of tongue ظَهْرُ اللِّسان

dorsum manus TA, dorsum of hand ظَهْرُ اليَد
dorsum nasi TA, dorsum of nose ظَهْرُ الأَنْف
dorsum of foot, dorsum pedis TA ظَهْرُ القَدَم
dorsum of penis, dorsum penis TA ظَهْرُ القضيب
dorsum of scapula ظَهْرُ الكَتِف
dorsum of testis ظَهرُ الخُصْيَة
dorsum sellae TA ظَهْرُ السَّرْج

double **مُضاعف؛ مُزْدَوِج**
double chin ذَقْنٌ مُزْدَوِج
double contour sign عَلامَةُ الكِفافِ المُزْدَوِج (في صورة الصدر في ضخامة الأذين الأيسر)
double helix الحِلزُ المُزْدَوِج
double-inlet ventricle بُطَينٌ ذُو مَدْخَلَين
double-outlet right ventricle بُطَينٌ أَيمَنُ ذُو مَخْرَجين

Douglas cul-de-sac (excavatio rectouterina) **رَدْبَةُ دوغلاس** (اللَّجَفُ المُسْتَقيمِيُّ الرَّحِمِيّ)

Douglas' fold (1. plica recto-uterina 2. linea arcuata vaginae musculi recti abdominis) **طَيَّةُ دوغْلاس** (1. الثَّنْيَةُ المُسْتَقِيمِيَّةُ الرَّحِمِيَّةُ 2. الخَطُّ المُقَوَّسُ لِغِمْدِ العَضَلِيّ لِلعَضَلَةِ البَطْنِيَّةِ المُسْتَقيمَة)

Douglas's ligament (plica rectouterina) **رِباطُ دوغلاس** (الثَّنْيَةُ المُسْتَقيمِيَّةُ الرَّحِمِيَّة)

down (lanugo) **زَغَب**

drop **1. قَطْرَة 2. سُقُوْط**
drop phalangette سُقُوطُ السُّلامَيات

drum (1. tympanic membrane 2. tympanic cavity) **الطَّبْل** (1. غِشاءُ الطَّبْلِ 2. جَوْفُ الطَّبْلِ)
drum head (membrana tympani) رَأْسُ المِطْرَقَة (الغِشاءُ الطَّبْلِيّ)
drum membrane (membrana tympani) غِشاءُ الطَّبْل

duct **1. قناة** [ج:قنوات] (تمر فيها سوائل) **2. نفقٌ** (تمر فيه أوعية وأعصاب)
aberrant duct قَناةٌ زائِغَة
accessory duct قَناةٌ إِضافِيَّة
accessory pancreatic duct (pancreatic duct, minor) القَناةُ البَنْكرياسِيَّةُ الإِضافِيَّة (القَناةُ البَنْكرياسِيَّةُ الصُّغيرَة)
acoustic duct (meatus acusticus externus) النَّفَقُ السَّمْعِيّ (الصِّماخُ السَّمْعِيُّ الظَّاهِر)
adipose duct (sebaceous duct) قَناةٌ شَحْمِيَّة (قَناةٌ زُهْمِيَّة)
allantoic duct (allantoic stalk) قَناةٌ سِقائِيَّة (سُوَيقَةُ السِّقاء)
alveolar ducts (ductuli alveolares) الأَنْفاقُ السِّنْخِيَّةُ (النُّفَيقاتُ السِّنْخِيَّة)
anterior semicircular duct القَناةُ الهِلالِيَّةُ الأَمامِيَّة
archinephric duct (pronephric duct) قَناةُ الكُلْوَةِ البِدائِيَّة (قَناةُ سَلِيفَةِ الكُلْوَة)
arterial duct القَناةُ الشِّرْيانِيَّة
Bartholin's duct (ductus sublingualis major) قَناةُ بارتولين (القَناةُ تَحْتَ اللِّسانِيَّةِ الكَبيرَة)
Bellini's ducts (tubuli renalis recti) قُنَيّاتُ بِلِّيني (النُّبَيباتُ الكُلْوِيَّةُ المُسْتَقيمَة)
Bernar's duct (ductus pancreaticus accessorius) قَناةُ برنار (قَناةُ البَنْكرياسِ الإِضافِيَّة)
biliary ducts, biliferous ducts (ductuli biliferi) القُنَيّاتُ الصَّفْراوِيَّة
Blasius' duct (ductus parotideus) قَناةُ بلازيوس (القَناةُ النَّكَفِيَّة)
Bochdalek's duct (ductus thyroglossalis) قَناةُ بوكدالك (القَناةُ الدَّرَقِيَّةُ اللِّسانِيَّة)
branchial ducts القَنَواتُ الخَيْشُومِيَّة
bucconeural duct (craniopharyngeal duct) القَناةُ الشِّدْقِيَّةُ العَصَبِيَّة (القَناةُ القِحْفِيَّةُ البُلْعومِيَّة)
canalicular ducts (ductus lactiferi) القَنَواتُ القُنَيوِيَّة (القَنَواتُ النَّاقِلَةُ لِلَّبَن)
cervical duct القَناةُ الرَّقَبِيَّة
choledochous duct (ductus choledochus) قَناةُ الصَّفْراء
chyliferous duct (thoracic duct) القَناةُ النَّاقِلَةُ لِلْمف (القَناةُ الصَّدْرِيَّة)
cloacal duct القَناةُ المَذْرَقِيَّة

cochlear duct القَناةُ القَوقَعِيّة
common bile duct (ductus choledochus) قَناةُ الصَّفْراء
common hepatic duct القَناةُ الكَبِدِيَّةُ الأَصْلِيَّة
Coschwitz' duct قَناةُ كُوشْفِيتز (فَوقَ سَطْحِ اللِّسان)
cowperian duct (ductus glandulae bulbo-urethralis) قَناةُ كوبر (قَناةُ الغُدَّةِ البَصَلِيَّةِ الإِحْلِيلِيَّة)
craniopharyngeal duct القَناةُ القِحْفِيَّةُ البُلْعومِية
cystic duct (ductus cysticus) القَناةُ المَرارِيَّة
deferent duct (ductus deferens) القَناةُ الأَسْهَرِيَّة ، الأَسْهَر
duct's of Cuvier قَنَواتُ كُوفييه (في الجنين)
duct of Arantius (ductus venosus) قَناةُ أرانتيوس (القناةُ الوَريدِيَّة)
duct of Botallo (ductus arteriosus) قَناةُ بوتالو (القَناةُ الشُّرْيانِيَّة)
duct of epididymis قَناةُ البَرْبَخ
duct of epoophoron قَناةُ المَبَاض
duct of gallbladder القَناةُ المَرارِيَّة
duct of His (ductus thyroglossus) قَناةُ هيس (القَناةُ الدَّرَقِيَّةُ اللِّسانِيَّة)
duct of Muller (ductus paramesonephricus) قَناةُ مولَر (قَناةُ الكُلْوَةِ الجَنِينِيَّةِ المَوَسَّطَةِ الإِضافِيَّة)
duct of Pecquet (thoracic duct) قَناةُ بيكيت (القَناةُ الصَّدْرِية)
duct of Rivinus (ductus sublingualis minoris TA) قَناةُ ريفينيوس (القَناةُ تَحْتَ اللِّسانِ الصَّغيرَة)
duct of Santorini (ductus pancreaticus accessorius) قَناةُ سانتوريني (القَناةُ البَنكرياسِيَّةُ الإِضافِيَّة)
duct of seminal vesicle قَناةُ الحُوَيصِلَةِ المَنَوِيَّة
duct of Steno (ductus parotideus) قَناةُ ستينو (القَناةُ النَّكَفِيَّة)
duct of Vater (ductus thyroglossalis) قَناةُ فاتَر (القَناةُ الدَّرَقِيَّةُ اللِّسانِيَّة)
duct of Wirsung (ductus pancreaticus) قَناةُ فيرشونغ (القَناةُ البَنْكِرْياسِيَّة)
duct of Wolff (ductus mesonephricus) قَناةُ وولف (قناةُ الكُلْوَةِ الجَنِينِيَّةِ المُوَسَّطَة)
duct sign عَلامَةُ القَناة (في النكاف)
ducts of prostate gland قَنَواتِ غُدَّةِ البُروسْتاتَه
efferent duct القَناةُ الصَّادِرَة
ejaculatory duct القَناةُ الدَّافِقة
endolymphatic duct القَناةُ اللِّمْفِيَّةُ الباطِنَة
excretory duct قَناةُ مُفْرِغَة
excretory duct of seminal vesicle القَناةُ المُفْرِغَةُ للحُوَيصِلَةِ المَنَوِيَّة
excretory duct of testis القَناةُ المُفْرِغَةُ للخُصْيَة
frontonasal duct القَناةُ الجَبْهِيَّةُ الأَنْفِيَّة
galactophorous ducts (ductus lactiferi) القَنَواتُ النَّاقِلَةُ للَّبَن
gall ducts (ductuli biliferi) القُنَيَّاتُ الصَّفْراوِيَّة
Gartner's duct (ductus epoophorontis longitudinalis) قَناةُ غارتنر (قَناةُ المَبَاضِ الطُّولانِيَّة)
gasserian duct (ductus paramesonephricus) قَناةُ غاسِّر (قَناةُ الكُلْوَةِ الجَنِينِيَّةِ المَوَسَّطَةِ الإِضافِيَّة)
genital duct قَناةُ تَناسُلِيَّة
guttural duct (auditory tube) قَناةُ الحَلْق (القَناةُ السَّمْعِيَّة)
Haller's aberrant duct قَناةُ هالَّر المُنْحَرِفَة (في البَرْبَخ)
Hensen's duct (ductus reuniens) قَناةُ هنسن (القَناةُ المُوَحِّدَة) (في الأذن الباطنة)
hepaticopancreatic duct القَناةُ الكَبِدِيَّةُ البَنْكِرْياسِيَّة
hepatobiliary duct القَناةُ الكَبِدِيَّةُ الصَّفْراوِيَّة
hepatocystic duct القَناةُ الكَبِدِيَّةُ المَرارِية
hypophyseal duct القَناةُ النُّخامِيَّة
incisive duct قَناةُ القاطِعَة
intercalated duct القَناةُ المُقْحَمَه (في الغدد)
interlobular duct القَناةُ بَينَ الفُصَيصات
lacrimal duct (canaliculus lacrimalis TA) القُنَيَّةُ الدَّمْعِيَّة (النُّفَيقُ الدَّمْعِيّ)
lacrimonasal duct (ductus nasolacrimalis) القَناةُ الأَنْفِيَّةُ الدَّمْعِيَّة
lactiferous duct القَناةُ النَّاقِلَةُ للَّبَن

lateral semicircular duct القَناةُ الهِلاَلِيَّةُ الوَحْشِيَّة
left hepatic duct القَناةُ الكَبِدِيَّةُ اليُسْرَى
left lymphatic duct القَناةُ اللِّمْفِيَّةُ اليُسْرَى
Leydig's duct (ductus mesonephricus) قَناةُ لايديغ (قَناةُ الكُلْوَةِ الجَنينِيَّةِ المُوَسَّطَة)
lingual duct قَناةُ اللِّسان
longitudinal duct of epoophoron قَناةُ المَبَاضِ الطُّولاَنِيَّة
Luschka's ducts (Luschka crypts) قَنَواتُ لوشكا (خَبايا لوشكا) (في المَرارَة)
lymphatic ducts القَنَواتُ اللِّمْفِيَّة
major sublingual duct القَناةُ تَحْتَ اللِّسانِ الكَبيرَة
mammary ducts, mammillary ducts (ductus lactiferi) القَنَواتُ الثَّدْيِيَّة (القَنَواتُ النَّاقِلَةُ لِلَّبَن)
mesonephric duct قَناةُ الكُلْوَةِ الجَنينِيَّةِ المَوَسَّطَة
metanephric duct قَناةُ الكُلْوَةِ الجَنينِيَّةِ التَّالِيَة
milk ducts القَنَواتُ النَّاقِلَةُ لِلَّبَن
minor sublingual duct القَناةُ تَحْتَ اللِّسانِ الصَّغيرَة
nasal duct (ductus nasolacrimalis) القَناةُ الأَنْفِيَّةُ الدَّمْعِيَّة
nasofrontal duct القَناةُ الأَنْفِيةُ الجَبْهِيَّة
nasolacrimal duct القَناةُ الأَنْفِيَّةُ الدَّمْعِية
nasopalatine duct القَناةُ الأَنْفِيَّةُ الحَنَكِيَّة
nasopharyngeal duct القَناةُ الأَنْفِيَّةُ البُلْعومِيَّة
nephric duct (ureter) الحالِب
omphalomesenteric duct القَناةُ السُّرِّيَّةُ المَساريقِيَّة
ovarian duct (tuba uterina) البوق (الرَّحِمِيّ)
pancreatic duct القَناةُ البَنْكرياسِيَّة
papillary ducts (tubuli renales recti) قَنَواتٌ حَلَمِيَّة (نُبَيباتُ الكُلْيَةِ المُسْتَقيمَة)
paramesonephric duct قَناةُ الكُلْوَةِ الجَنينِيَّةِ المُوَسَّطَةِ الإضافِيَّة
paraurethral ducts القَنَواتُ المُجَاوِرَةُ لِلإحْليل
parotid duct القَناةُ النَّكَفِيَّة
perilymphatic duct (aqueductus cochleae) القَناةُ المُحِيْطَةُ باللِّمْفِ (المَسالُ القَوقَعِيّ)

periotic duct (aqueductus cochleae) القَناةُ المُحِيْطَةُ بالأُذُن (المَسالُ القوقَعِيّ)
persistent craniopharyngeal duct القَناةُ القِحْفِيَّةُ البُلْعومِيَّةُ المُسْتَدِيْمَة
persistent mesonephric duct قَناةُ الكُلْوَةِ الجَنينِيَّةِ المُوَسَّطَةِ المُسْتَدِيْمَه
persistent thyroglossal duct القَناةُ الدَّرَقِيَّةُ اللِّسانِيَّةُ المُسْتَدِيْمَة
pharyngobranchial duct القَناةُ البُلْعومِيَّةُ الخَيْشُوْمِيَّة
pleuropericardial duct القَناةُ الجَنْبِيَّةُ التَّامورِيَّة
posterior semicircular duct القَناةُ الهِلاَلِيَّةُ الخَلْفِيَّة
primordial duct (ductus paramesonephricus) القَناةُ البِدائِيَّة (قَناةُ الكُلْوَةِ الجَنينِيَّةِ المُوَسَّطَةِ الإضافِيَّة)
pronephric duct قَناةُ سَلِيفَةِ الكُلْوَة
prostatic ducts قَنَواتُ البُروسْتاتة
Rathke's duct قَناةُ راتكِه (في الجنين)
renal duct (ureter) الحالِب
right hepatic duct القَناةُ الكَبِدِيَّةُ اليُمْنَى
right lymphatic duct القَناةُ اللِّمْفِيَّةُ اليُمْنَى
right thoracic duct القَناةُ الصَّدْرِيَّةُ اليُمْنَى
Rokitansky-Aschoff duct قَناةُ روكيتانسكي-أشوف (في المَرارَة)
sacculoutricular duct القَناةُ الكُيَيسِيَّةُ القُرَيبِيَّة
salivary ducts القَنَواتُ اللُّعابِيَّة
Schuller's ducts (ductus paraurethrales) قَنَواتُ شولَر (القَنَواتُ المُجَاوِرَةُ للإحْليل)
sebaceous duct قَناةٌ زُهْمِيَّة
secretory duct قَناةٌ مُفْرِزَة
semicircular ducts القَنَواتُ الهِلاَلِيَّة
seminal ducts القَنَواتُ المَنَوِيَّة
Skene's ducts (ductus paraurethrales) قَنَواتُ سكين (القَنَواتُ المُجَاوِرَةُ للإحْليل)
spermatic duct (ductus deferens) القَناةُ المنَوِيَّة (القناةُ الأَسْهَرِيَّة)
Stensen's duct (ductus parotideus) قَناةُ ستينسين (القَناةُ النَّكَفِيَّة)

sublingual ducts القَنَواتُ تَحْتَ اللِّسان
submandibular duct قَناةُ الغُدَّةِ تَحْتَ الفَكّ
submaxillary duct of Wharton قَناةُ وارطون (قناةُ الغُدَّةِ تَحتَ الفَكّ)
superior semicircular duct القَناةُ الهِلالِيَّةُ العُلْوِيَّة
sweat duct, sudoriferous duct قَناةٌ عَرَقِيَّة
tear ducts قَنَواتُ الدَّمْع
testicular duct قَناةُ الخُصْيَة (الأَسْهَر)
thoracic duct القَناةُ الصَّدْرِيَّة
thyrocervical duct (thyropharyngeal duct) القَناةُ الدَّرَقِيَّةُ الرَّقَبِيَّة (القَناةُ الدَّرَقِيَّةُ البُلعومِيَّة)
thyroglossal duct, thyrolingual duct القَناةُ الدَّرَقِيَّةُ اللِّسانِيَّة
umbilical duct (yolk stalk) القَناةُ السُّرِّيَّة (السُّوَيقَةُ المُحِّيَّة)
urogenital ducts القَنَواتُ البَولِيَّةُ التَّناسُلِيَّة
utriculosaccular duct القَناةُ القُرَيبِيَّةُ الكُيَيْسِيَّة
vitelline duct (vitellointestinal duct) القَناةُ المُحِّيَّة (القَناةُ المُحِّيَّةُ المَعَوِيَّة)
vitellointestinal duct القَناةُ المُحِّيَّةُ المَعَوِيَّة
Walther's ducts (ductus sublinguales minores TA) قَناةُ والتَر (القَناةُ تَحتَ اللِّسانِ الصَّغيرَة)
Wharton's duct (ductus submandibularis) قَناةُ وارطون (قَناةُ الغُدَّةِ تَحتَ الفَكّ)
wolffian duct (ductus mesonephricus) قَناةُ وولف (قَناةُ الكُلوَةِ الجَنينِيَّةِ المُوَسَّطَة)

ductal **قَنَوِيّ**

ductile **قابِلٌ للسَحْب**

ductility **قابِلِيَّةُ السَّحْب**

ductless gland **غُدَّةٌ صَمّاء**

ductule **قُنَيّات**

ductules of prostate قُنَيّاتُ البُروسْتاتَة

ductuli TA [sing. ductulus] **قُنَيّات** [مف: قُنَيَّة]

ductuli aberrantes TA القُنَيّاتُ الزّائِغَة
ductuli alveolares TA القُنَيّاتُ السِّنْخِيَّة
ductuli biliferi TA القُنَيّات الصَّفْراوِيَّة
ductuli efferentes testis TA قُنَيّاتُ الخُصْيَةِ الصّادِرَة
ductuli excretorii glandulae lacrimalis TA القُنَيّاتُ المُفْرِغَةُ للغُدَّةِ الدَّمْعِيَّة
ductuli interlobulares TA القُنَيّاتُ بَينَ الفُصَيصات
ductuli prostatici TA القُنَيّاتُ البُروسْتاتِيَّة
ductuli transversi epoophori TA قُنَيّاتُ المَباضِ المُسْتَعْرِضَة

ductulus TA [pl. ductuli] **قُنَيَّة** [ج: قُنَيّات]

ductulus aberrans inferior TA القُنَيَّةُ الزّائِغَةُ السُّفْلِيَّة
ductulus aberrans superior TA القُنَيَّةُ الزّائِغَةُ العُلْوِيَّة

ductus [pl. ductus] **قَناة** [ج: قَنَوات]

ductus aberrans قَناةٌ زائِغَة
ductus aberrans halleri قَناةُ هالَر الزّائِغَة
ductus choledochus TA قَناةُ الصَّفْراء
ductus cochlearis TA القَناةُ القَوقَعِيَّة
ductus cysticus TA القَناةُ المَرارِيَّة
ductus deferens TA الأَسْهَر (القناة الناقلة للمني)
ductus ejaculatorius TA القَناةُ الدّافِقَة
ductus endolymphaticus TA قَناةُ اللِّمْفِ الباطِن
ductus epididymidis TA القَناةُ البَرْبَخِيَّة
ductus epoophori longitudinalis TA قَناةُ المَباضِ الطُّولانِيَّة
ductus excretorius TA قَناةٌ مُفْرِغَة
ductus excretorius glandulae bulbourethrales القَناةُ المُفْرِغَةُ للغُدَّةِ البَصَلِيَّةِ الإحْليلِيَّة
ductus excretorius vesiculae seminalis TA القَناةُ المُفْرِغَةُ للحُوَيصِلَةِ المَنَوِيَّة
ductus glandulae bulbourethralis TA قَناةُ الغُدَّةِ البَصَلِيَّةِ الإحْليلِيَّة
ductus hepaticus communis TA القَناةُ الكَبِدِيَّةُ الأَصْلِيَّة
ductus hepaticus dexter TA القَناةُ الكَبِدِيَّةُ اليُمْنَى
ductus hepaticus sinister TA القَناةُ الكَبِدِيَّةُ اليُسْرَى
ductus incisivus TA القَناةُ القاطِعِيَّة
ductus interlobulares (ductuli interlobulares) القَنَواتُ بَينَ الفُصَيصات (القُنَيّاتُ بَينَ الفُصَيصات)

ductus lacrimales (canaliculus lacrimalis) القَناةُ الدَّمْعِيَّة (القُنَيَّةُ الدَّمْعِيَّة)

ductus lactiferi TA القَناةُ النَّاقِلَةُ للَّبَن

ductus lingualis القَناةُ اللِّسانِيَّة

ductus lobi caudati dexter TA القَناةُ اليُمْنَى للفَصِّ الذَّنَبِيّ (في الكبد)

ductus lobi caudati sinister TA القَناةُ اليُسْرَى للفَصِّ الذَّنَبِيّ (في الكبد)

ductus lymphatici TA القَنَواتُ اللِّمْفِيَّة

ductus lymphaticus dexter TA القَناةُ اللِّمْفِيَّةُ اليُمْنَى

ductus nasolacrimalis TA القَناةُ الأَنْفِيَّةُ الدَّمْعِيَّة

ductus pancreaticus accessorius TA القَناةُ البَنْكرياسِيَّةُ الإضافِيَّة

ductus pancreaticus TA القَناةُ البَنْكرياسِيَّة

ductus papillaris TA قَناةٌ حُلَيمِيَّة

ductus paraurethrales femininae TA القَنَواتُ المُجاوِرَةُ للإحْليلِ الأُنْثَوِيّ

ductus paraurethrales masculinae TA القَنَواتُ المُجاوِرَةُ للإحْليلِ الذَّكَرِيّ

ductus paraurethrales TA القَنَواتُ المُجاوِرَةُ للإحْليل

ductus parotideus TA القَناةُ النَّكَفِيَّة

ductus perilymphaticus TA قَناةُ اللِّمْفِ الظَّاهِر

ductus prostatici القَناةُ البُروسْتاتِيَّة

ductus reuniens TA القَناةُ الاتِّحادِيَّة

ductus semicirculares TA القَنَواتُ الهِلالِيَّة

ductus semicircularis anterior TA القَناةُ الهِلالِيَّةُ الأَمامِيَّة

ductus semicircularis lateralis TA القَناةُ الهِلالِيَّةُ الوَحْشِيَّة

ductus semicircularis posterior TA القَناةُ الهِلالِيَةُ الخَلْفِيَّة

ductus sublinguales minores TA القَنَواتُ تَحْتَ اللِّسانِ الصَّغيرَة

ductus sublingualis major TA القَناةُ تَحْتَ اللِّسانِ الكَبيرَة

ductus submandibularis TA القَناةُ تَحْتَ الفَكِّ

ductus submaxillaris TA [Whartoni] القَناةُ تَحْتَ الفَكِّ العُلْوِيِّ لوَارطون

ductus thoracicus dexter TA القَناةُ الصَّدْرِيَّةُ اليُمْنَى

ductus thoracicus TA القَناةُ الصَّدْرِيَّة

ductus thyroglossalis TA القَناةُ الدَّرَقِيَّةُ اللِّسانِيَّة

ductus utriculosaccularis TA القَناةُ القُرَيبِيَّةُ الكُيَيسِيَّة

Duhot's line **خَطُّ دُوهُو**

Duncan's ventricle (cavitas septi pellucidi) **بُطَين دانكان** (جَوفُ الحاجِزِ الشَّفَّاف)

duodenal **إثْناعَشَرِيّ**

duodenal antrum (ampulla duodeni) غارُ الإثْناعَشَرِيّ (أمْبُولَةُ الإثْناعَشَرِيّ)

duodenal bulb بَصَلَةُ الاثْناعَشَرِيّ

duodenal cap قَلَنْسُوَةُ الاثْناعَشَري

duodenal impression of liver انْطِباعُ الاثْناعَشَرِيِّ عَلَى الكَبِد

duodenal notch of pancreas الثُّلْمَةُ الاثْناعَشَرِيَّةُ للبَنْكرياس

duodenal opening of stomach (ostium pyloricum) الفُتْحَةُ الاثْناعَشَرِيَّةُ للمَعِدَة (الفُوْهَةُ البَوَّابِيَّة)

duodenal orifice of stomach (ostium pyloricum) الفُوْهَةُ الاثْناعَشَرِيَّةُ للمَعِدَة (فُوْهَةُ البَوَّاب)

duodenal sphincter المَصَرَّةُ الاثْناعَشَرِيَّة

duodenohepatic ligament **الرِّباطُ الاثْناعَشَرِيُّ الكَبِدِيّ**

duodenojejunal **اثناعَشَرِيٌّ صائِمِيّ**

duodenojejunal angle الزَّاوِيَةُ الاثناعَشَرِيَّةُ الصَّائِمِيَّة

duodenojejunal flexure الثَّنِيَةُ الاثْناعَشَرِيَّةُ الصَّائِمِيَّة

duodenojejunal fold الطَّيَّةُ الاثْناعَشَرِيَّةُ الصَّائِمِيَّة

duodenojejunal fossa (recessus duodenalis inferior) الحُفْرَةُ الاثْناعَشَرِيَّةُ الصَّائِمِيَّة (الرَّدْبُ الاثْناعَشَرِيُّ العُلْوِيّ)

duodenojejunal recess الرَّدْبُ الاثْناعَشَرِيُّ الصَّائِمِيّ

duodenojejunal sphincter المَصَرَّةُ الاثْناعَشَرِيَّةُ الصَّائِمِيَّة

duodenomesocolic fold (plica duodenalis inferior) **الطَّيَّةُ الاثْناعَشَرِيَّةُ المَساريقِيَّة** (الثَّنِيَةُ الاثناعَشَرِيَّةُ السُّفْلِيَّة)

duodenopyloric groove (pyloric constriction) **التَّلَمُ الاثْناعَشَرِيُّ البَوّابِيّ** (التَّضَيُّقُ البَوّابِيّ)

duodenorenal ligament **الرِّباطُ الاثناعَشَرِيُّ الكُلْوِيّ**

duodenum TA **الاثْناعَشَرِيّ**

dura **الجافِيَة**

dura mater الأُمُّ الجافِيَة

dural **جافَوِيّ**

dural cul-de-sac رَدْبَةُ الجافِيَة

dural sac كيسُ الجافِيَة

dural sheath غِمْدُ الجافِيَة

Duval's nucleus (قرب نواة العصب تحت اللسان) **نَواةُ دوفال**

dynamism **الدِّيناميكا**



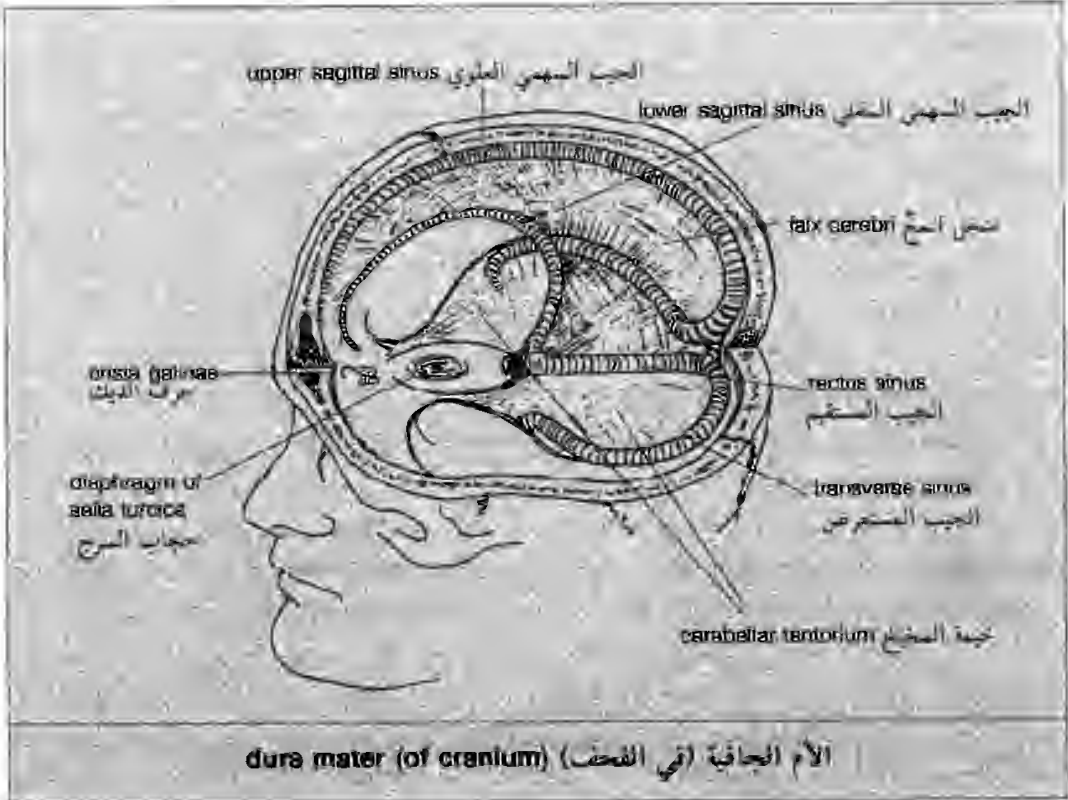

dura mater (of cranium) الأم الجافية (في القحف)

E

ear أُذُن
ear dust (statoconia) غُبارُ الأُذُن (غُبارُ التَّوازُن)
ear pit وَهْدَةُ الأُذُن
ear tubercle حُدَيبَةُ الأُذُن
ear lobe شَحْمَةُ الأُذُن
eardrum الطَّبْلَة (غِشاءُ الطَّبْل)
ear wax شَحْمَةُ الأُذُن
Ecker's fissure (sulcus occipitalis transversus) شَقُّ إيكر (لَثَلَمُ القَذاليُّ المُستعرِض)
ecological mortality مُعَدَّلُ الوَفَياتِ الإيكولوجيّ
ectad (outward) نَحْوَ الظَّاهِر
ectal ظاهِر؛ سَطْحِيّ
ectethmoid ظاهِرُ الغِرْبالي؛ الكُتْلَةُ الغِرْباليَّةُ الوَحْشِيَّة
ectethmoidal cartilage غُضْروفُ ظاهِرِ الغِرْبالي
ectocondyle لُقْمَةٌ ظاهِرَة
ectocranial متعلق بظاهِرِ القِحْف
ectocuneiform الإِسْفينيُّ الوَحْشِيّ
ectocuneiform bone (os cuneiform laterale) العَظْمُ الإِسْفنيُّ الوَحْشيّ
ectoentad مِنَ الخارِجِ للدَّاخِل
ectomeninx السِّحاءَةُ الظاهِرَة
ectopectoralis (musculus pectoralis major) العَضَلَةُ الصَّدْرِيَّةُ الكَبيرَة
ectoperitoneal متعلق بالصِّفاقُ الجِداريّ
ectopterygoid (musculus pterygoideus lateralis) العَضَلَةُ الجَناحِيَّةُ الوَحْشِيَّة
ectoskeleton هَيكَلٌ خارِجي
edea (the external genitalia) السَّوأة (الأَعْضاءُ التَّناسُلِيَّةُ الظاهِرَة)
edentulous ridge (alveolar ridge) الحَرْفُ الأَدْرَدُ (الحَرْفُ السِّنْخِيّ)
edge حافَة [ج: حَوافي]
edgewise مِنَ الجانِب

efferent صادِر
efferent artery شِرْيانٌ صادِر
efferent artery of glomerulus شِرْيانُ الكُبَيبَةِ الصَّادِر
efferent duct القَناةُ الصَّادِرَة
efferent nerve عَصَبٌ صادِر
efferent neuron عَصَبونٌ صادِر
efferent pathway, efferent tract سَبيلٌ صادِر
efferent vessel of glomerulus وِعاءٌ صادِرٌ عَنِ الكُبَيبَة
egg بَيْضَة
egg nest عُشُّ البَيْضَة (غِلافُ البَيضَة)
eighth nerve (nervus vestibulocochlearis) العَصَبُ الثَّامِن (العَصَبُ الدِّهْليزيُّ القَوْقَعِيّ)
ciloid مُلْتَفّ
Einthoven's triangle مُثَلَّثُ آينتهوفن
ejaculation دَفْق
ejaculation center مَرْكَزُ الدَّفْق
ejaculator, ejaculatory دافِقَة ؛ دَافِق
ejaculator seminis (musculus bulbospongiosus) دافِقَةُ المَنِيّ (العَضَلَةُ البَصَلِيَّةُ الإِسْفَنْجِيَّة)
ejaculatory duct القَناةُ الدَّافِقَة
elastic مَرِن؛ مارِن
elastic cartilage غُضْروفٌ مَرِن
elastic fibrocartilage غُضْروفٌ مُلَيَّفٌ مَرِن
elastic lamella صُفاحَةٌ مَرِنَة
elastic lamina internal (internal elastic membrane) الصَّفيحَةُ المَرِنَةُ الغائِرَة (الغِشاءُ المَرِنُ الغائِرُ)
elastic membrane غِشاءٌ مَرِن
elbow المِرْفَق
elbow joint (articulatio cubiti) مَفْصِلُ المِرْفَق
elbow region النَّاحِيَةُ المِرْفَقِيَّة
eleventh nerve (nervus accessorius) العَصَبُ الحادِي عَشَر (العَصَبُ الإِضافِيّ)
ellipsoid, elliptical إِهْليلَجِيّ

external auditory (acoustic) meatus الصماخ السمعي الظاهري

malleus (hammer) المطرقة

incus (anvil) السندان

stapes (stirrup) and oval window الركابي والنافذة البيضاوية (أو الدهليزيّة)

eardrum الطبلة (غشاء الطبل)

cochlea القوقعة

the ear الأذن

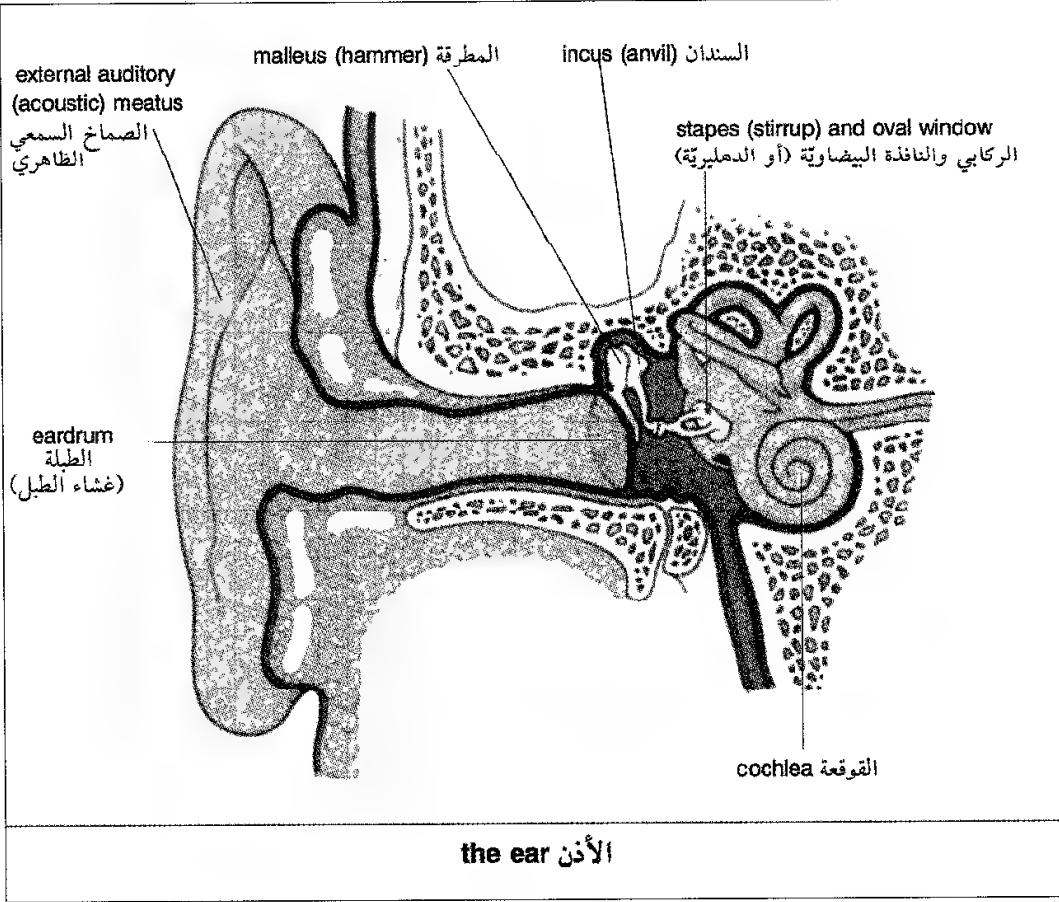

ellipsoidal articulation, ellipsoidal joint — مَفْصِلٌ إهْليلَجِيّ

elliptical recess of vestibule — الرَّدْبُ الإهْليلَجِيُّ للدِّهْليز

elytro- (colpo-) — سابقة بمعنى **المَهْبِل**

embouchement — **مَصَبّ**

embryo- — **مُضْغَة؛ جَنين**

embryology — **عِلْمُ الجَنين**

embryonic cartilage — **غُضْروفٌ مُضْغِيّ**

embryotomy — **تَشْريحُ الجنين؛ تَقْطيعُ الجنين**

emergence — **بُزوغ**

emergence angle — زاوِيَةُ البُزوغ (لِلْجذْرِ النُّخاعِيّ)

eminence, eminentia — **بَارِزَة** [ج: بَوَارِز]

eminence of cartilage of Santorini (tuberculum corniculatum TA) — بَارِزَةُ غُضْروفِ سانتوريني (حُدَيْبَةُ المَحارَةِ)

eminence of concha — بَارِزَةُ المَحارَة



embryo in the uterus
الجنين في الرَّحم (الأسبوع العاشر)

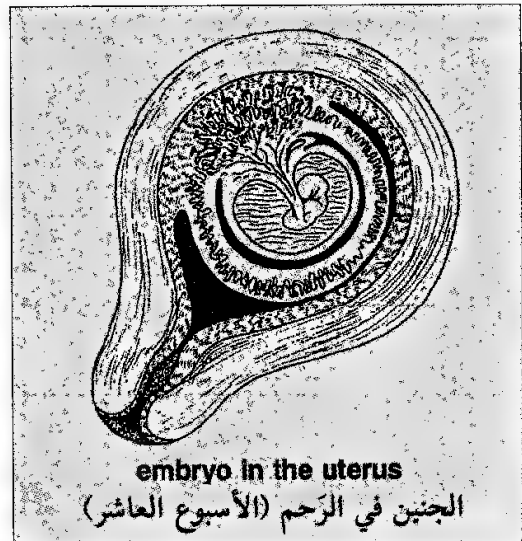

eminence of humerus بَارِزَةُ العَضُد

eminence of scapha (eminentia scaphae) بَارِزَةُ المِصْباب (في الأذن الظاهرة)

eminence of superior semicircular canal بَارِزَةُ القَناةِ الهِلاَلِيَّةِ العُلْوِيَّة

eminence of triangular fossa of auricle بَارِزَةُ الحُفْرَةِ الأُذُنِيَّةِ المُثَلَّثَة

eminence of triquetral fossa بَارِزَةُ الحُفْرَةِ المُثَلَّثَة

eminentia TA [pl. eminentiae] **بَارِزَة** [ج: بَوَارِز]

eminentia arcuata TA البارِزَةُ المُقَوَّسَة (على العظم الصدغي)

eminentia articularis ossis temporalis بَارِزَةُ مَفْصِلِ العَظْمِ الصُّدْغِيّ

eminentia capitata (capitulum humeri) البارِزَةُ الرُّؤَيسِيَّة (رُؤَيسُ العَضُد)

eminentia carpi radialis البارِزَةُ الرُّسُغِيَّةُ الكُعْبُرِيَّة

eminentia carpi ulnaris البارِزَةُ الرُّسُغِيَّةُ الزَّنْدِيَّة

eminentia cinerea cuneiformis (trigonum nervi vagi) البارِزَةُ السِّنْجابِيَّةُ الإسْفينِيَّة (مُثَلَّثُ العَصَبِ المُبْهَم)

eminentia collateralis ventriculi lateralis TA البارِزَةُ الجانِبِيَّةُ للبُطَينِ الوَحْشِيّ

eminentia conchae TA بَارِزَةُ المَحارَة

eminentia cruciata, eminentia cruciformis TA البارِزَةُ الصَّليبِيَّة (للعظم القذالي)

eminentia fallopii البارِزَةُ الفالوبِيَّة (لِمَسْرَى العَصَبِ الوَجْهِيّ)

eminentia fossae triangularis auriculae TA بَارِزَةُ الحُفْرَةِ الأُذُنِيَّةِ المُثَلَّثَة

eminentia gracilis (fasciculus gracilis medullae oblongatae) البارِزَةُ النَّاحِلَة (الرَّشيقة) (الحُزْمَةُ النَّاحِلَةُ للبَصَلَة)

eminentia hypoglossi (trigonum nervi hypoglossi) البارِزَةُ تَحْتِ اللِّسان (مُثَلَّثُ العَصَبِ تَحْتَ اللِّسان)

eminentia iliopectinea, eminentia iliopubica TA البارِزَةُ الحَرْقَفِيَّةُ العانِيَّة

eminentia intercondylaris TA, eminentia intercondyloidea البارِزَةُ بَينَ اللُّقْمَتَين

eminentia jugularis البارِزَةُ الوِداجِيَّة

eminentia lateralis cartilaginis cricoideae (facies articularis thyroidea) البارِزَةُ الوَحْشِيَّةُ للغُضْروفِ الحِلْقِيّ (الوَجْهُ المَفْصِلِيُّ لِلغُضْروفِ الدَّرَقِيّ)

eminentia medialis fossae rhomboideae TA





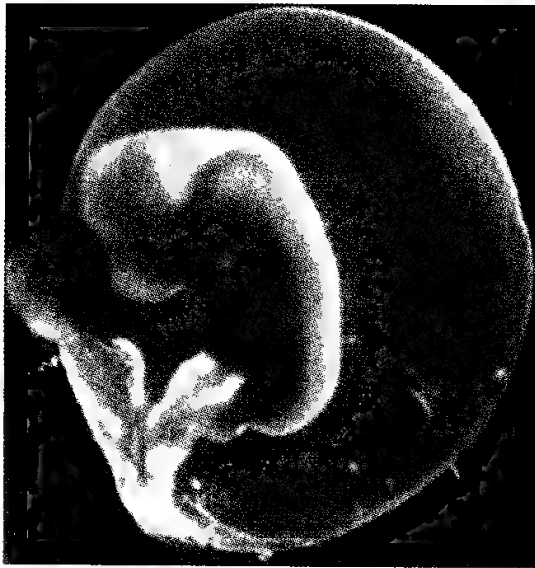

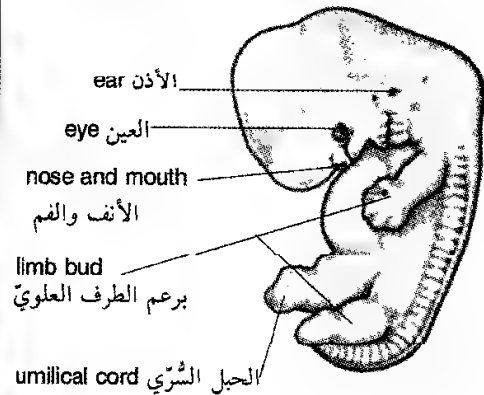

embryo (six weeks)
المضغة (الأسبوع السادس)

البارِزَةُ الإِنْسِيَّةُ للحُفْرَةِ المُعَيَّنِيَّة (في البطين الدماغي)
eminentia orbitalis TA البارِزَةُ الحَجاجِيَّة
eminentia papillaris, eminentia pyramidalis TA
البارِزَةُ الهَرَمِيَّة (في الأذن الوسطى)
eminentia restiformis البارِزَةُ المَرَسِيَّةُ الشَّكْل
eminentia scaphae TA بَارِزَةُ المِصْباب (في الأذن الظاهرة)
eminentia symphysis بَارِزَةُ الارْتِفاق (الذَّقَنِيّ)
eminentia triangularis البارِزَةُ المُثَلَّثَة (البارِزَةُ الأُذُنِيَّةُ المُثَلَّثَة)
eminentia vagi بَارِزَةُ المُبْهَم
emissaria [sing. emissarium] **مَشابِر** [ف: مِشْبَر]
emissarium [pl. emissaria] **مِشْبَرُ**
emissarium condyloideum (vena emissaria condyloidea) المِشْبَرُ اللُّقْمِيّ (الوَرِيدُ المِشْبَرِيُّ اللُّقْمِيّ)
emissarium mastoideum (vena emissaria mastoidea) المِشْبَرُ الخُشَّائِيّ (الوَرِيدُ المِشْبَرِيُّ الخُشَّائِيّ)
emissarium occipitale (vena emissaria occipitalis)
المِشْبَرُ القَذالِيّ (الوَرِيدُ المِشْبَرِيُّ القَذالِيّ)
emissarium parietale (vena emissaria parietalis)
المِشْبَرُ الجِدارِيّ (الوَرِيدُ المِشْبَرِيُّ الجِدارِيّ)
emissary **مِشْبَر**
emissary vein وَرِيدٌ مَشْبَرِيّ (يأخذ الدم من جيب وريدي داخل القحف الى وريد خارج القحف)
emissary vein mastoid الوَرِيدُ المَشْبَرِيُّ الخُشَّائِيّ
empty **فارِغ**
empty intestine (jejunum) المِعَى الفارِغ (الصَّائِم)
emulgent **مُصَرِّف**
emulgent vein الوَرِيدُ المُصَرِّف (فرع الوريد المنوي الأيسر)
emunctory (excretory) **مُفْرِغ؛ إِفْراغِيّ**
en plaque **لُوَيحِيّ**
enamel **مِيناء**
enamel grooves أَثْلامُ المِيناء
enamel knot عُقْدَةُ المِيناء
enamel lamellae صُفاحاتٌ مِينائِيَّة
enamel node عُقْدَةٌ مِينائِيَّة
enamel nodule عُقَيْدَةٌ مِينائِيَّة
enamel organ عُضْوُ المِيناء
enamel prism مَوشورُ المِيناء
enamel rod sheath غِمْدُ النَّبُوتِ المِينائِيّ
enamel wall الجِدارُ المِينائِيّ
enamelum **مِيناء**
enarthrodial متعلق **بالمَفْصِلِ الكُرَوِيّ**
enarthrodial joint, enarthrosis (spheroidal joint)
مَفْصِلٌ كُرَوِيّ
encapsulated, encapsuled **مُمَحْفَظ**
encapsulation **تَمَحْفُظ**
encephalic **دِماغِيّ**
encephalic region (lamina alaris) النَّاحِيَةُ الدِّماغِيَّة (الصَّفِيحَةُ الجَناحِيَّة)
encephalo- سابقة بمعنى **الدِّماغ**
encephalocoele **تَجاوِيفُ الدِّماغ؛ الصَّاقُورَة** (جَوفُ القِحْف)
encephalon TA **الدِّماغ**
encephalorachidian (cerebrospinal) **دِماغِيٌّ نُخاعِيّ**
end **نِهايَة؛ انْتِهائِيّ**
end artery شِرْيانٌ انْتِهائِيّ
end-body جِسْمٌ انْتِهائِيّ
end bud بُرْعُمٌ انْتِهائِيّ
end bulb البَصَلَةُ الانْتِهائِيَّة
end bulb of Krause بَصَلَةُ كَراوزه الانْتِهائِيَّة
end nuclei (terminal nuclei) النَّوَى الطَّرَفِيَّة
end organ عُضْوٌ انْتِهائِيّ
end piece القِطْعَةُ الانْتِهائِيَّة
end plate الصَّفِيحَةُ الانْتِهائِيَّة
end point نُقْطَةُ المُنْتَهَى
end tube أُنْبوبٌ نِهائِيّ
endaural **داخِلَ الأُذُن**
endbrain (telencephalon) **الدِّماغُ الانْتِهائِيّ**
endocanthion **المُوَيْقِي** (نقطة تشريحية في القياسات البشرية للعين والجمجمة)
endocardial **شَغافِيّ**
endocardial ridge (bulbar ridge) الحَرْفُ الشَّغافِيّ

(الحَرْفُ البَصَلِيّ)

endocardium TA الشَّغاف

endoceliac داخِلَ الجَوف

endocervix بَاطِنُ عُنُقِ الرَّحِم

endochondral bone عَظْمٌ غُضْروفِيّ

endocranial داخِلَ القِحْف

endocranium بَاطِنَةُ القِحْف

endocrine صَمّاوِيّ؛ متعلّق بالغُدَدِ الصُّمّ

endocrine system الجِهازُ الصَّمّاوِيّ؛ جِهازُ الغُدَدِ الصُّمّ

endocuticle بَاطِنَةُ الجُلَيدَة

endocyst بَاطِنَةُ الكيسَة

endolymph, endolymphа TA اللِّمْفُ الجَوّانِيّ؛ اللِّمفُ الباطِن

endolymphangial داخِلَ الوِعاءِ اللِّمْفِيّ؛ معلق ببطانَةِ الوِعاءِ اللِّمْفِيّ

endolymphatic متعلق باللِّمْفِ الجَوّانِيّ؛ باللِّمْفِ الباطِن

endolymphatic duct القَناةُ اللِّمْفِيَّةُ الباطِنَة

endolymphatic labyrinth (labyrinthus membranaceus) تيهُ اللِّمْفِ الباطِن (التِّيهُ الغِشائِيّ)

endolymphatic sac الكيسُ اللِّمْفِيُّ الباطِن

endomeninges السَّحايا الباطِنَة

endometria [sing. endometrium] بِطاناتٌ رَحِمِيَّة [ف: بِطانَةُ الرَّحِم]

endometrial بِطانِيٌّ رَحِمِيّ

endometrium [pl. endometria] بِطانَةُ الرَّحِم

endoneural متعلّقٌ باللِّيفِ العَصَبِيّ

endoneural sheath, endoneurium غِمْدُ اللِّيفِ العَصَبِيّ

endopelvic داخِلَ الحَوض؛ بَاطِنَ الحَوْض

endopelvic fascia لِفافَةُ بَاطِنِ الحَوض

endopericardial شَغافِيٌّ تأمورِيّ

endorrhachis جافِيَةُ النُّخاع

endoscopy تَنْظيرٌ داخِلِيّ

endoskeleton هَيكَلٌ داخِلِيّ

endosteal lamella صُفاحَةٌ داخِلَ العَظْم

endosteum TA بِطانَةُ العَظْم

endotendineum, endotenon بَاطِنَةُ الوَتَر

endothelial بِطانِيّ

endothelium [pl. endothelia] بِطانَة [ج: بَطائِن]

endothelium camerae anterioris bulbi (epithelium posterius corneae TA) بِطانَةُ الغُرْفَةِ الأماميَّةِ للبَصَلَةِ العَينِيَّة (الظِّهارَةُ الخَلْفِيَّةُ لِلقَرْنِيَّة)

endothelium camerae anterioris oculi (epithelium posterius corneae TA) بِطانَةُ الغُرْفَةِ الأماميَّةِ للعَين (الظِّهارَةُ الخَلفِيَّةُ لِلقَرْنِيَّة)

endothoracic داخِلَ الصَّدْر

endothoracic fascia لِفافَةُ باطِنِ الصَّدْر

endotracheal داخِلَ الرُّغامَى

ensiform سَيفِيُّ الشَّكْل

ensiform appendix (processus xiphoideus) الزّائِدَةُ السَّيْفِيَّةُ؛ الذَّيْلُ الخَنْجَرِيّ؛ الرَّهابَة

ensiform cartilage (processus xiphoideus) الغُضْروفُ الخِنْجَرِيّ؛ الرَّهابَة

ensiform process of sphenoid bone (ala minor ossis sphenoidalis) النّاتِئُ الخِنْجَرِيّ للعَظْمِ الوَتِدِيّ (الجَناحُ الصَّغيرُ لِلعَظْمِ الوَتِدِيّ)

ensiform process of sternum (processus xiphoideus) النّاتِئُ الخِنْجَرِيّ للقَصّ (النّاتِئُ الرَّهابِيّ)

ensisternum (processus xiphoideus TA) الرَّهابَة

entad نَحْوَ الدّاخِل

ental داخِلِيّ؛ مَرْكَزِيّ

entepicondyle لُقَيمَةُ العَضُدِ الإنْسِيَّة

enteric مِعَوِيّ

enteric ganglia (ganglia of autonomic plexuses) العُقَدُ المِعَوِيَّة (عُقَدُ الضَّفائِرِ المُسْتَقِلَّة)

enteric plexus (plexus entericus TA) الضَّفيرَةُ المِعَوِيَّة

enterocoelic مِعَوِيّ بَطْنِيّ

enterocoelic pouch الجَيبَةُ المِعَوِيَّةُ البَطْنِيَّة

enterohepatic مِعَوِيٌّ كَبِدِيّ

enterohepatic circulation الدَّوَرانُ المِعَوِيُّ الكَبِدِيّ

enteron الأمْعاء؛ القَناةُ الهَضْمِيَّة

enteroptychy تَثْنِيَةُ الأمْعاء

enthesis 1. ارْتِكاز (العَضَلَة) 2. طُعْمٌ مَغْروس

enthesitis الْتِهابُ الارْتِكاز
entocnemial ظُنْبوبِيٌّ إِنْسِيّ
entocranial (endocranial) داخِلَ القِحْف
entocuneiform bone (os cuneiform mediale) العَظْمُ الإِسْفينِيُّ الإِنْسِيّ
entodermal مِعَوِيٌّ جِلْدِيّ
entodermal canal (canalis alimentarius TA) القَناةُ المِعَوِيَّةُ الجِلْدِيَّة (القَناةُ الهَضْمِيَّة)
entoectad مِنَ الدَّاخِلِ للخارِج
entohyal متعلق بِإِنْسِيِّ اللَّامِيّ
entomion الفُوَيْدَى (نقطة تشريحية في العظم الجداري)
entooccipital صاقورِيٌّ قَذالِيّ
entophyte (endophyte) نابوتٌ داخِلِيّ
enturbital داخِلَ الحَجاج
entorbital fissure شَقٌّ داخِلَ الحَجاج
entorhinal مُتَعَلِّقٌ بالباحَةِ الشَّمِّيَّةِ الدَّاخِلِيَّة
entorhinal cortex القِشْرَةُ الشَّمِّيَّةُ الدَّاخِلِيَّة
entrails الأَعْفاج (الأمْعاء والأحْشاء)
entrance مَدْخَل
eparterial فَوقَ الشِّرْيان
epaxial فوقَ المِحْوَر
epaxial musculature مَجْمُوعُ عَضَلاتِ المِحْوَرِ الظَّهْرانِيَّة
epencephalic مُخَيخِيّ؛ متعلق بالدِّماغِ التَّالي
epencephalon المُخَيخ؛ الدِّماغُ التَّالي
ependyma TA, epencephal البِطانَةُ العَصَبِيَّة
ependymal متعلق بالبِطانَةِ العَصَبِيَّة
ependymal layer طَبَقَةُ البِطانَةِ العَصَبِيَّة
ependymal zone مِنْطَقَةُ البِطانَةِ العَصَبِيَّة
ependymoblast الأَرُومَةُ البِطانِيَّةُ العَصَبِيَّة
eph- سابقة بمعنى فَوْق
ephippium (sella turica) السَّرْجُ التُّرْكِيّ
epicanthal متعلق بعُلايَةِ الموق
epicanthal fold, epicanthine fold (plica palpebronasalis TA) طَيَّةُ عُلايةِ الموق (الثَّنْيَةُ الجَفْنِيَّةُ الأَنْفِيَّة)
epicardia عُلاَيَةُ الفُؤاد
epicentral مُلْتَصِقٌ بِجِسْمِ الفِقْرَة
epicerebral فَوقَ المُخّ
epicerebral space الحَيِّزُ فَوقَ المُخّ
epicolic فوقَ القولون
epicondylar لُقَيمِيّ
epicondylar olecranon groove التَّلَمُ اللُّقَيمِيُّ الزُّجِّيّ
epicondyli [sing. epicondylus] لُقَيمات [ف: لُقَيْمَة]
epicondylic, epicondylian لُقَيمِيّ
epicondylus TA [pl. epicondyli] لُقَيمة [ج: لُقَيمات]
epicondylus lateralis femoris TA لُقَيمَةُ الفَخِذِ الوَحْشِيَّة
epicondylus lateralis humeri TA لُقَيمَةُ العَضُدِ الوَحْشِيَّة
epicondylus medialis femoris TA لُقَيمَةُ الفَخِذِ الإِنْسِيَّة
epicondylus medialis humeri TA لُقَيمَةُ العَضُدِ الإِنْسِيَّة
epicoracoid فَوقَ الغُرابِيّ
epicostal فَوقَ الضِّلْع
epicranial متعلِّقٌ بالشَّواة (ظِهارَةِ القِحْف)
epicranial aponeurosis (galea aponeurotica TA) سِفاقُ الشَّواة (الخُوذَةُ السِّفاقِيَّة)
epicranial muscles عَضَلاتُ الفَرْوَة
epicranium الشَّواة (ظِهارَةُ القِحْف)
epiderm البَشَرَة
epidermal بَشَرَوِيّ
epidermal bud بُرْعُمٌ بَشَرَوِيّ
epididymal بَرْبَخِيّ
epididymis TA [pl. epididymides] البَرْبَخ [ث: بربخان ج: بَرابِخ]
epididymo- سابقة بمعنى البَرْبَخ
epididymodeferential بَرْبَخِيٌّ أَسْهَرِيّ
epidural فَوقَ الجافِيَة
epifascial فَوقَ اللِّفافَة
epigaster (hindgut) المِعَى الخَلْفِيّ

epigastric **شُرْسوفِيّ**
epigastric angle زاوِيَةٌ شُرْسوفِيَّة
epigastric artery الشِّرْيانُ الشُّرْسوفِيّ
epigastric fold (plica umbilicalis lateralis) الطَّيَّةُ الشُّرْسوفِيَّة (الثَّنِيَّةُ السُّرِّيَّةُ الوَحْشِيَّة)
epigastric fossa (1. fossa epigastrica 2. urachal fossa) 1. حُفْرَةُ المُرَيطاء 2. الحُفْرَةُ الشُّرْسوفِيَّة
epigastric plexus (celiac plexus) الضَّفيرَةُ الشُّرْسُوفِيَّة (الضَّفيرَةُ البَطْنِيَّة)
epigastric region النَّاحِيَةُ الشُّرْسوفِيَّة
epigastric zone المِنْطَقَةُ الشُّرْسوفِيَّة
epigastrium TA **الشُّرْسوف**
epigenital **فَوقَ الغُدَّةِ التَّناسُلِيَّة**
epiglottic **لِسَانَ مِزْمَارِي**؛ متعلق **بِلِسانِ المِزْمار**
epiglottic cartilage غُضْروفُ لِسانِ المِزْمار
epiglottic petiole عُنَيْقُ لِسانِ المِزْمار
epiglottic tubercle الحُدَيبَةُ اللِّسانَ-مِزْمارِيَّة
epiglottidean **لِسَانَ مِزْمَارِيّ**
epiglottis TA **لِسَانُ المِزْمَار**؛ الفَلْكَة
epiglottohyoidean **لِسَانَ مِزْمَارِيٌّ لَامِيّ**
epihyal متعلق **بِأَعْلَى اللَّامِيّ**؛ **فوقَ اللاَّميّ**
epihyal ligament (ligamentum stylohyoideum) الرِّباطُ فوقَ اللاَّميّ (الرِّباطُ الإبَرِيُّ اللاَّمِيّ)
epihyoid **فَوقَ اللَّامِيّ**
epilamellar **فَوقَ الغِشاءِ القاعِدِيّ**
epimandibular **فَوقَ الفَكِّ السُّفْلِيّ**
epimeric muscle **عَضَلاتُ القُسَيْمِ الخَلْفِيّ**
epimysium TA **غِمْدُ العَضَلَة**
epineural **فَوقَ القَوسِ العَصَبِيَّة**
epineurium TA **غِلافُ العَصَب**
epiorchium (lamina visceralis tunicae vaginalis testis) **الصَّفيحَةُ الحَشَوِيَّةُ للغِلاَلَةِ الغِمْدِيَّةِ للخُصْيَة**
epiotic **فَوقَ الأُذُن**
epiotic center مَرْكَزُ تَعَظُّمِ النَّاتِيءِ الخُشَّائِي
epipatellar **فوقَ الرَّضَفَة**
epipericardial **فَوقَ التَّامور**
epipericardial ridge **الحَرْفُ النُّخابِيُّ التَّأْمُورِيّ**
epipharyngeal (nasopharyngeal) **بُلْعومِيٌّ أَنْفِيّ**
epipharynx (nasopharynx) **البُلْعومُ الأَنْفِيّ**
epiphyseal **مُشاشِيّ**
epiphyseal cartilage غُضْروفٌ مُشاشِيّ
epiphyseal center مَرْكَزٌ مُشاشِيّ
epiphyseal line خَطٌّ مُشاشِيّ
epiphyseal plate (cartilago epiphysialis) الصَّفيحَةُ المُشاشِيَّة (الغُضْروفُ المُشاشِيّ)
epiphyseal process (epiphysis) النَّاتِئُ المُشاشِيّ (المُشاشَة)
epiphyseal synchondrosis (synchondrosis epiphyseos) الالْتِحامُ الغُضْروفِيُّ المُشاشِيّ
epiphyses [sing. epiphysis] **مُشاش؛ مُشاشات** [ف. مُشاشَة]
epiphysial (epiphyseal) **مُشاشِيّ**
epiphysis [pl. epiphyses] **مُشاشَة** [ج: مُشَاش؛ مُشاشات]
epiphysiodesis **تَثْبيتُ المُشاشَة**
epiphysioid **شَبِيهُ المُشَاشَةِ**
epipial **فَوقَ الأُمِّ الحَنون**
epipleural **فَوقَ الجَنْبَة**
epiplexus **الضَّفيرَةُ المُعْتَلِيَة**
epiplo- سابقة بمعنى **الثَّرْب**
epiploa **ثُروب** (ف: ثَرْب)
epiploic **ثَرْبِيّ**
epiploic appendices الزَّوائِدُ الثَّرْبِيَّة
epiploic cavity (bursa omentalis) الجَوفُ الثَّرْبِيّ (الجرابُ الثَّرْبِيّ)
epiploic orifice (foramen epiploicum) الفُوْهَةُ الثَّرْبِيَّة (الثُّقْبَةُ الثَّرْبِيَّة)
epiploic sac (omental bursa) الكِيسُ الثَّرْبِيّ (الجرابُ الثَّرْبِيّ)
epiploon **الثَّرْب**
epiplosarcomphalous **ثَرْبِيٌّ سُرِّيٌّ عَضَلِيّ**
epipteric **فَوقَ الجُنَيْحَى** (نقطة تشريحية في القياسات البشرية)
epipyramis **الهُرَيْم**
epirotulian **فَوقَ الرَّضَفَة**

episclera ظاهِرُ الصُّلْبَة
episcleral متعلق بظاهِرِ الصُّلْبَة
episcleral space الحَيِّزُ فَوقَ الصُّلْبَةِ
epispinal فَوقَ النُّخاع
epispinal space الحَيِّزُ فَوقَ النُّخاعِ
episternal فَوقَ القَصّ
episternal cartilage الغُضْروفُ فَوقَ القَصِّ
epistropheus (axis TA) المِحْوَر (الفقرة الرقبية الثانية)
epitela (velum medullare superius) الشِّراعُ النُّخاعِيُّ العُلْوِيّ
epitendineum غِمْدُ الوَتَر
epitenon غِلالَةُ الوَتَر
epithalamic مُهَيدِيّ؛ فَوقَ المِهاد
epithalamus TA المُهَيد
epithelium [pl. epithelia] ظِهارَة [ج: ظهارات]
epithelial ظِهارِيّ
epithelial cuff كُفَّةٌ ظِهارِيَّة
epithelial invagination انْغِلافٌ ظِهارِيّ
epitrichial layer الطَّبَقَةُ الأَقْرَبُ للسَّطح (عند الجنين)
epitriquetrum (epipyramis) هُرَيم
epitrochanterial فَوقَ المَدْوَر
epitrochlea (epicondylus medialis humeri TA) البُكَيرَة (اللُّقْمَةُ العَضُدِيَّةُ الإِنْسِيَّة)
epitrochlear بُكَيرِيّ
epitrochleoanconeus muscle العَضَلَةُ البُكَيرِيَّةُ المِرْفَقِيَّة
epiturbinate فَوقَ المحارة
epitympanic فَوقَ الطَّبْل؛ متعلق بالرَّدْبِ فَوقَ الطَّبْلِيّ
epitympanic recess الرَّدْبُ فَوقَ الطَّبْلِ
epitympanum (recessus epitympanicus TA) الرَّدْبُ فَوقَ الطَّبْلِي
epitype مَخْتَم [ج: مَخاتِم] (مجموعة من الخواتم)
epityphlitis الْتِهابُ الزَّائِدَة؛ الْتِهابُ جَنيبِ الأَعْوَر
epityphlon الزَّائِدَةُ الدُّودِيَّة
epivertebral فَوقَ الفِقْرَة
eponychium TA سَليفَةُ الظُّفُر (في الجَنين)؛ فَوقَ الظُّفُر (الجُلَيدَة)

eporphoron TA المَبَاض
equator TA خَطُّ اسْتِواء
equator bulbi oculi TA, equator of eyeball خَطُّ اسْتِواءِ المُقْلَة
equator lentis TA, equator of crystalline lens, equator of lens خَطُّ اسْتِواءِ العَدَسَة
equatorial اسْتِوائِيّ
Erb's point نُقْطَةُ إيرب (نقطة أعلى الترقوة ب2-3 سم يؤدي تنبيهها الى تقلص عدد من عضلات الذراع)
erectile ناعِظ
erection انْتِعاظ
erection center مَرْكَزُ الانْتِعاظ
erector 1. مُقِفَّةٌ للشَّعْرَة 2. نَاصِبَةٌ للفِقار 3. نَاعِظَةٌ للقَضِيب (عَضَلَة)
erector muscle of penis العَضَلَةُ النَّاعِظَةُ للقَضِيب
erector muscle of spine العَضَلَةُ النَّاصِبَةُ للفِقار
erector pili muscle العَضَلَةُ المُقِفَّةُ للشَّعْرَة
esophageal مَريئِيّ
esophageal impression of liver انْطِباعُ المَريءِ عَلَى الكَبِد
esophageal opening in diaphragm (hiatus oesophageus) الفُتْحَةُ المَريئِيَّةُ للحِجاب (الفُرْجَةُ المَريئِيَّة)
esophageal plexus الضَّفيرَةُ المَريئِيَّة
esophageal ring الحَلَقَةُ المَريئِيَّة
esophageal web وَتَرَةُ المريء
esophagogastric مَريئِيٌّ مَعِدِيّ
esophagogastric junction المَوصِلُ المَريئِيُّ المَعِدِيّ
esophagogastric orifice فُوْهَةُ الفُؤاد
esophagohiatal مَريئِيٌّ فُرْجَوِيّ
esophagopharyngeal مَريئِيٌّ بُلْعومِيّ
esophagopharynx البُلْعومُ المَريء
esophagus TA المَريء
essential أَساسِيّ
essential organ of thalamus عُضْوٌ مِهادِيٌّ أَساسِيّ
esthesis حِسّ
ethmo- سابقة بمعنى الغِرْبَال

ethmocranial غِرْبالِيٌّ قِحْفِيٌّ
ethmofrontal غِرْبالِيٌّ جَبْهِيٌّ
ethmoid غِرْبالِيٌّ
ethmoid angle الزّاوِيَةُ الغِرْبالِيَّة
ethmoid antrum (sinus ethmoidale TA) الغارُ الغِرْبالِيّ (الجَيبُ الغِرْبالِيّ)
ethmoid artery الشِّرْيانُ الغِرْبالِيّ
ethmoid bone (os ethmoidale TA) العَظْمُ الغِرْبالِيّ
ethmoid canals الأقْنِيَةُ الغِرْبالِيَّة
ethmoid cornu (concha nasalis media TA) القَرْنُ الغِرْبالِيّ (المَحارَةُ الأنْفِيَّةُ المُتَوَسِّطَة)
ethmoid crest of maxilla العُرْفُ الغِرْبالِيُّ للفَكِّ العُلْوِيّ
ethmoid crest of palatine bone العُرْفُ الغِرْبالِيُّ لِعَظْمِ الحَنَك
ethmoid fissure (meatus nasi superior) الشَّقُّ الغِرْبالِيّ (الصِّماخُ الأنْفِيُّ العُلْوِيّ)
ethmoid fossa حُفْرَةُ الغِرْبالِيّ
ethmoid nerve العَصَبُ الغِرْبالِيّ
ethmoid process النُّتوءُ الغِرْبالِيّ
ethmoidal غِرْبالِيٌّ
ethmoidal artery الشِّرْيانُ الغِرْبالِيّ
ethmoidal foramen الثُّقْبَةُ الغِرْبالِيَّة
ethmoidal groove التَّلَمُ الغِرْبالِيّ
ethmoidal incisure of frontal bone, ethmoidal notch of frontal bone الثُّلْمَةُ الغِرْبالِيَّةُ للعَظْمِ لجَبْهِيّ
ethmoidal infundibulum of cavity of nose القِمْعُ الغِرْبالِيُّ لجَوفِ الأنْف
ethmoidal infundibulum of ethmoid bone القِمْعُ الغِرْبالِيُّ للعَظْمِ الغِرْبالِيّ
ethmoidal labyrinth التِّيهُ الغِرْبالِيّ
ethmoidal notch الثُّلْمَةُ الغِرْبالِيَّة
ethmoidal process of Macalister (crista sphenoidalis) النّاتِئُ الغِرْبالِيُّ لمَاك كليستر (عُرْفُ العَظْمِ الوَتِدِيّ)
ethmoidal sinus الجَيبُ الغِرْبالِيّ
ethmoidal spine of Macalister (crista sphenoidalis) الشَّوكَةُ الغِرْبالِيَّةُ بحسب مَاكاليستَر (العُرْفُ الوَتَدِيُّ)
ethmoidal sulcus of nasal bone التَّلَمُ الغِرْبالِيُّ لعَظْمِ الأنْف
ethmoidofrontal غِرْبالِيٌّ جَبْهِيّ
ethmoidofrontolacrimal غِرْبالِيٌّ جَبْهِيٌّ دَمْعِيّ
ethmoidofrontosphenoidal غِرْبالِيٌّ جَبْهِيٌّ وتَدِيّ
ethmoidomaxillary suture الدَّرْزُ الغِرْبالِيُّ الفَكِّ-عُلْوِيّ
ethmoidovomerine, ethmovomerine غِرْبالِيٌّ مِيكَعِيّ
ethmolacrimal غِرْبالِيٌّ دَمْعِيّ
ethmomaxillary غِرْبالِيٌّ فَكِّيٌّ
ethmonasal غِرْبالِيٌّ أنْفِيّ
ethmopalatal غِرْبالِيٌّ حَنَكِيّ
ethmosphenoid غِرْبالِيٌّ وَتَدِيّ
ethmoturbinal غِرْبالِيٌّ مَحارِيّ
ethmovomerine غِرْبالِيٌّ مِيكَعِيّ
ethmovomerine plate الصَّفيحَةُ الغِرْبالِيَّةُ المِيكَعِيَّة
eupraxic center مَرْكَزُ سَوائِيَّةِ الأداء (مَرْكَزُ تَنْسيقٍ حَرَكِيّ)
eurymeric مُسْتَدِيرُ الفَخذ
euryon العُرَيضَى (نقطة تشريحية في العظم الجداري)
euryopia اتِّساعُ العَينَين؛ اتِّساعُ ما بَينَ العَينَين
eurysomatic دَعْداع (قصير القامة عريض الجسم)
eustachian canal (tuba auditiva) نَفَقُ يوستاكيوس (النَّفير)
eustachian cartilage (cartilago tubae auditivae) غُضْروفُ يوستاكيوس (غُضْروفُ النَّفيرِ السَّمْعِيّ)
eustachian cushion (torus tubarius) وِسادَةُ يوستاكيوس (الحَيدُ النَّفيرِيُّ)
eustachian muscle (musculus tensor tympani) عَضَلَةُ يوستاكيوس (العَضَلَةُ المُوَتِّرَةُ لِلطَّبْلَة)
eustachian tonsil اللَّوزَةُ النَّفيرِيَّة
eustachian tube النَّفير (السمعي)
eustachian valve (valvula venae cavae inferioris) صِمَامُ يوستاكيوس (صِمَامُ الوَريدِ الأجْوَفِ السُّفْلِيّ)
evertor مُشَتِّفَة (عَضَلَة)

Ewald's node (sentinel node) **عُقْدَةُ إيوالد** (العُقْدَةُ الخافِرَة)

excavatio TA [pl. excavationes] **لَجَف** [ج: أَلْجَاف]

excavatio disci TA, excavatio papillae nervi optici لَجَفُ الحُلَيمَة (البَصَرِيَّة)

excavatio rectouterina TA اللَّجَفُ المُسْتَقِيميُّ الرَّحِمِيّ

excavatio rectovesicalis TA اللَّجَفُ المُسْتَقِيميُّ المَثانِيّ

excavatio vesicouterina TA اللَّجَفُ المَثانِيُّ الرَّحِمِيّ

excavation **لَجَف**

excavationes [sing. excavatio] **أَلْجاف** [ف: لَجَف]

excitable area **باحةٌ مُسْتَثارة**

exciter nerve **عَصَبٌ مُسْتَثِير**

excitomotor area **بَاحَةُ اسْتِثارَةٍ حَرَكِيَّة**

excitoreflex nerve **عَصَبٌ مُسْتَثِيرٌ للمُنْعَكَس**

exclave **مُقْتَلَف** (قسم منفصل عن العضو)

excretory **مُفْرِغ؛ إفْراغيّ**

excretory duct قَناةٌ مُفْرِغَة

excretory duct of seminal vesicle القَناةُ المُفْرِغَةُ للحُوَيصِلَةِ المَنَوِيَّة

excretory duct of testis القَناةُ المُفْرِغَةُ للخُصْيَة

excretory pore مَسَمٌّ إفْراغيّ

excurrent **صادِر؛ إفْراغيّ**

exitus **مَخْرَج**

exitus pelvis مَخْرَجُ الحَوض

exoccipital **1. خارِجَ القَذالي 2. قَذَاليٌّ خارجيّ**

exoccipital bone عَظْمٌ قَذاليٌّ خارِجِيّ

exoccipital part of occipital bone (pars lateralis ossis occipitalis) الجُزْءُ خارِجَ القَذاليّ للعَظْمِ القَذاليّ (الجُزْءُ الوَحْشِيُّ لِلعَظْمِ القَذاليّ)

exophytic **خارِجيُّ التَّنَبُّت**

exoskeleton **هَيكَلٌ خارِجِيّ**

expansion **تَوسيع**

expansion of the arch تَوسيعُ القَوسِ (في الفَكِّ العُلْوِيّ)

expiratory **زَفير**

expiratory center مَرْكَزُ الزَّفير

extension **امْتِداد**

extension per contiguitatem امْتِدادٌ بالمُجاوَرَة

extension per continuitatem امْتِدادٌ بالاتِّصال

extension per saltam امْتِدادٌ بالقَفْز

extensor TA **بَاسِطَة** (عضلة)

extensor condyle of humerus (epicondylus lateralis humeri) لُقْمَةُ العَضُدِ البَاسِطَة (لُقَيمَةُ العَضُدِ الوَحْشِيَّة)

extensor muscle of fingers العَضَلَةُ البَاسِطَةُ للأَصَابِع

extensor muscle of index finger العَضَلَةُ الباسِطَةُ لسَبَّابَةِ اليَدِ

extensor muscle of little finger العَضَلَةُ الباسِطَةُ لخِنْصَرِ اليدِ

extensor surface السَّطْحُ الباسِط

exterior, external, externus **ظَاهِرٌ؛ خَارِجيّ**

external angle of border of tibia الزاوِيَةُ الظَّاهِرَةُ لحَافَةِ الظُّنْبُوب

external angle of scapula الزاوِيَةُ الظَّاهِرَةُ للكَتِف

external aperture of aqueduct of vestibule (apertura externa aqueductus vestibuli TA) الفُتْحَةُ الظَّاهِرَةُ للمَسالِ الدِّهْليزِيّ

external aperture of canaliculus of cochlea (apertura externa canaliculi cochleae TA) الفُتْحَةُ الظَّاهِرَةُ لنُفَيقِ القَوقَعَة

external aperture of tympanic canaliculus (apertura externa canaliculi tympanici TA) الفُتْحَةُ الظَّاهِرَةُ للنُّفَيقِ الطَّبْلِيّ

external auditory canal النَّفَقُ السَّمْعِيُّ الظَّاهِر (الصِّماخُ السَّمْعِيُّ الظَّاهِر)

external auditory meatus الصِّماخُ السَّمْعِيُّ الظَّاهِر

external border of tibia (facies lateralis tibiae) الحافَةُ الظَّاهِرَةُ للظُّنْبُوب (الوَجْهُ الوَحْشِيُّ لِلظُّنْبوب)

external canthus اللِّحاظ؛ الزَّاوِيَةُ الظَّاهِرَةُ للعَين

external capsule المِحْفَظَةُ الظَّاهِرَةُ

external carotid artery الشِّرْيانُ السُّباتِيُّ الظَّاهِر

external coat of capsule of graafian follicle الغِلالَةُ الظَّاهِرَةُ لمِحْفَظَةِ جُرَيبِ غراف

external coat of esophagus الغِلاَلَةُ الظَّاهِرَةُ للمَريء
external coat of ureter الغِلاَلَةُ الظَّاهِرَةُ للحالِب
external coat of vessels الغِلاَلَةُ الظَّاهِرَةُ للأَوْعِيَة
external coat of viscera الغِلاَلَةُ الظَّاهِرَةُ للأَحْشاء
external condyle of femur (condylus lateralis femoris) لُقْمَةُ الفَخِذِ الظَّاهِرة (لُقْمَةُ الفَخِذِ الوَحْشِيَّة)
external condyle of humerus (epicondylus lateralis humeri) لُقْمَةُ العَضُدِ الظَّاهِرَه (لُقَيمَةُ العَضُدِ الوَحْشِيَّه)
external condyle of tibia (condylus lateralis tibiae) لُقْمَةُ الظُّنْبوبِ الظَّاهِرَة (لُقْمَةُ الظُّنْبوبِ الوَحْشِيَّة)
external conjugate المُتَقارِنُ الظَّاهِر
external crus of anterior inguinal ring السَّاقُ الظَّاهِرَةُ للحَلَقَةِ الأُرْبِيَّةِ الأمامِيَّة
external cuneiform bone (os cuneiform laterale) العَظْمُ الإسْفينِيُّ الظَّاهِر (العَظْمُ الإسْفينِيُّ الوحْشِيّ)
external ear الأُذُنُ الظَّاهِرَةُ
external epicondyle of femur لُقَيمَةُ الفَخِذِ الظَّاهِرَة
external epicondyle of humerus لُقَيمَةُ العَضُدِ الظَّاهِرَة
external extremity of clavicle النِّهايَةُ الظَّاهِرَةُ للتَّرْقُوَة
external genitalia الأَعْضاءُ التَّناسُلِيَّةُ الظَّاهِرَة
external intercostal aponeurosis (membrana intercostalis externa TA) السِّفاقُ الوَرْبِيُّ الظَّاهِر (الغِشاءُ الوَرْبِيُّ الظَّاهِر)
external lamina of peritoneum (peritoneum parietale) الصَّفيحَةُ الصِّفاقِيَّةُ الظَّاهِرَة (الصِّفَاقُ الجِدارِيّ)
external lamina of pterygoid process الصَّفيحَةُ الظَّاهِرَةُ للنَّاتِىءِ الجَناحِيّ
external lateral ligament الرِّباطُ الظَّاهِرُ الوَحْشِيّ
external ligament of mandibular articulation (ligamentum laterale articulationis temporomandibularis) الرِّباطُ الظَّاهِرُ للمَفْصِلِ الفَكِّيّ (الرِّباطُ الوَحْشِيُّ للمَفصِلِ الصُّدْغِيِّ الفكّيّ)
external ligament of neck of rib (ligamentum costotransversarium posterius) الرِّباطُ الظَّاهِرُ لعُنُقِ الضِّلَع (الرِّباطُ الضِّلْعِيُّ المُسْتَعْرِضِيُّ الخَلْفِيّ)
external line الخَطُّ الظَّاهِرُ
external lip of iliac crest الشَّفَةُ الظَّاهِرَةُ للعُرْفِ الحَرْقَفِيّ
external lip of linea aspera of femur الشَّفَةُ الظَّاهِرَةُ للخَطِّ الخَشِنِ الفَخِذِيّ
external naris المَنْخِرُ الظَّاهِر
external nose الأَنْفُ الظَّاهِر
external oblique line الخَطُّ المائِلُ الظَّاهِر
external osseous acoustic pore المَسَمُّ السَّمْعِيُّ العَظْمِيُّ الظَّاهِر
external palatine vein الوَريدُ الحَنَكِيُّ الظَّاهِر
external pterygoid muscle العَضَلَةُ الجَناحِيَّةُ الظَّاهِرَةُ
external substance of suprarenal gland المادَّةُ الظَّاهِرَةُ للغُدَّةِ الكُظْرِيَّة
external surface السَّطْحُ الظَّاهِر
external wall الجِدارُ الظَّاهِر
external white wing (area vestibularis) الجَناحُ الأَبْيَضُ الظَّاهِر (الباحَةُ الدِّهْليزِيَّة)
externalia **الأَعْضاءُ التَّناسُلِيَّةُ الظَّاهِرَة**
externus TA **ظاهِر**
exteroceptive nervous system **جِهازُ الاسْتِقْبالِ العَصَبِيِّ الخارِجِيّ**
exterofective system **الجِهازُ العَصَبِيُّ الاسْتِثْبابِيّ**
extima (outermost) **الأَخْرَج**
extra-adrenal **خارِجَ الكُظْر**
extra-amniotic **خارِجَ السَّلَى**
extra-articular **خارِجَ المَفْصِل**
extrabronchial **خارِجَ القَصَبات**
extrabuccal **خارِجَ الفَم**
extrabulbar **خارِجَ البَصَلَة**
extracaliceal **خارِجَ الكَأس**
extracanthic diameter **القُطْرُ بَينَ اللِّحاظَين**
extracapsular **خارِجَ المِحْفَظَة**
extracardial **خارِجَ القَلْب**
extracarpal **خارِجَ الرُّسْغ**
extracerebral **خارِجَ الدِّمَاغ**

extracolumella خارِجَ العُمَيد
extracorticospinal خارِجَ السَّبيلِ القِشْرِيِّ النُّخاعِيّ
extracorticospinal system (extrapyramidal system) الجُمْلَةُ خارِجَ القِشْرِيَّةِ النُّخاعِيَّة (الجُمْلَةُ خارِجَ الهَرَمِيَّة)
extracorticospinal tract (extrapyramidal system) السَّبيلُ خارِجَ القِشْرِيِّ النُّخاعِيّ (الجُمْلَةُ خارِجَ الهَرَمِيَّة)
extracostal خارِجَ الأَضْلاع
extracranial خارِجَ القِحْف
extracystic خارِجَ الكيسة
extradural خارِجَ الجافِيَة
extradural space الحَيِّزُ خارِجَ الجافِيَة
extradural venography تَصْويرٌ وَريدِيٌّ خارِجَ الجافِيَة
extraembryonic endothelium البِطانَةُ خارِجَ الجَنين
extraepiphyseal خارِجَ المُشاشَة
extrafascial خارِجَ اللِّفافَة
extragenital خارِجَ الأَعْضاءِ التَّناسُلِيَّة
extrahepatic خارِجَ الكَبِد
extraligamentous خارِجَ الرِّباط
extramalleolus الكَعْبُ الوَحْشِيّ
extramammary خارِجَ الثَّدْي
extramedullary خارِجَ النُّخاع
extrameningeal خارِجَ السَّحايا
extramural خارِجَ الجِدار
extraneural خارِجَ الأَعْصاب
extraocular خارِجَ المُقْلَة
extrapelvic خارِجَ الحَوض
extrapericardial خارِجَ التَّأمور
extraperineal خارِجَ العِجان
extraperiosteal خارِجَ السِّمْحاق
extraperitoneal خارِجَ الصِّفاق
extrapetrosal خارِجَ الصَّخْرَة
extraplacental خارِجَ المَشيمَة
extraplantar خارِجَ الأَخْمَص
extrapleural ظاهِرُ الجَنْبَة
extrapleural fascia لِفافَةُ ظاهِرِ الجَنْبَة

extraprostatic خارِجَ البرُوسْتاتة
extrapulmonary خارِجَ الرِّئَة
extrapyramidal خارِجَ الهَرَمِيّ
extrapyramidal motor area الباحَةُ الحَرَكِيَّةُ خارِجَ الهَرَمِيَّة
extrapyramidal motor fasciculus (rubrospinal tract) الحُزْمَةُ المُحَرِّكَةُ خارِجَ الهَرَمِيَّة (السَّبيلُ الحَمْراوِيُّ النُّخاعِيّ)
extrapyramidal system الجُمْلَةُ خارِجَ الهَرَمِيَّة
extrapyramidal tract (extrapyramidal system) السَّبيلُ خارِجَ الهَرَمِيّ (الجُمْلَةُ خارِجَ الهَرَمِيَّة)
extrarectus (musculus rectus lateralis bulbi) **المُسْتَقيمَةُ الخارِجِيَّة** (عَضَلَةُ المُقْلَةِ المُسْتَقيمَةُ الوَحْشِيَّة)
extrarenal خارِجَ الكُلْيَة
extrasensory خارِجَ الحَواسّ
extrasomatic خارِجَ الجِسْم
extrasphincteric خارِجَ المَصَرَّة
extraspinal خارِجَ النُّخاع
extrastriate خارِجَ الجِسْمِ المُخَطَّط
extrasuprarenal خارِجَ الكُظْر
extrathoracic خارِجَ الصَّدْر
extrathyroidal خارِجَ الدَّرَق
extratracheal خارِجَ الرُّغامَى
extratympanic خارِجَ الطَّبْل
extrauterine خارِجَ الرَّحِم
extravaginal 1. خارِجَ المَهْبِل 2. خارِجَ الغِمْد
extravascular خارِجَ الأَوعِيَة
extraventricular خارِجَ البُطَين
extravesical triangle المُثَلَّثُ خارِجَ المَثانَة
extravisual zone المِنْطَقَةُ خارِجَ البَصَرِيَّة
extreme أَقْصَى؛ قُصْوَى
extreme capsule المِحْفَظَةُ القُصْوَى
extremital طَرَفِيّ
extremitas TA [pl. extremitates], **extremity** 1. نِهايَة [ج: نِهايات] 2. طَرَف [ج: أَطْراف]
extremitas acromialis claviculae TA النِّهايَةُ

الأَخْرَمِيَّةُ للتَّرْقُوَة

extremitas anterior lienis TA, extremitas anterior splenis TA النِّهايَةُ الأَمامِيَّةُ للطِّحال

extremitas inferior (membrum inferius) الطَّرَفُ السُّفْلِيّ

extremitas inferior lienis النِّهايَةُ السُّفْلِيَّةُ للطِّحال

extremitas inferior renis TA النِّهايَةُ السُّفْلِيَّةُ للكُلْيَة

extremitas inferior testis TA النِّهايَةُ السُّفْلِيَّةُ للخُصْيَة

extremitas posterior lienis TA, extremitas posterior splenis TA النِّهايَةُ الخَلْفِيَّةُ للطِّحال



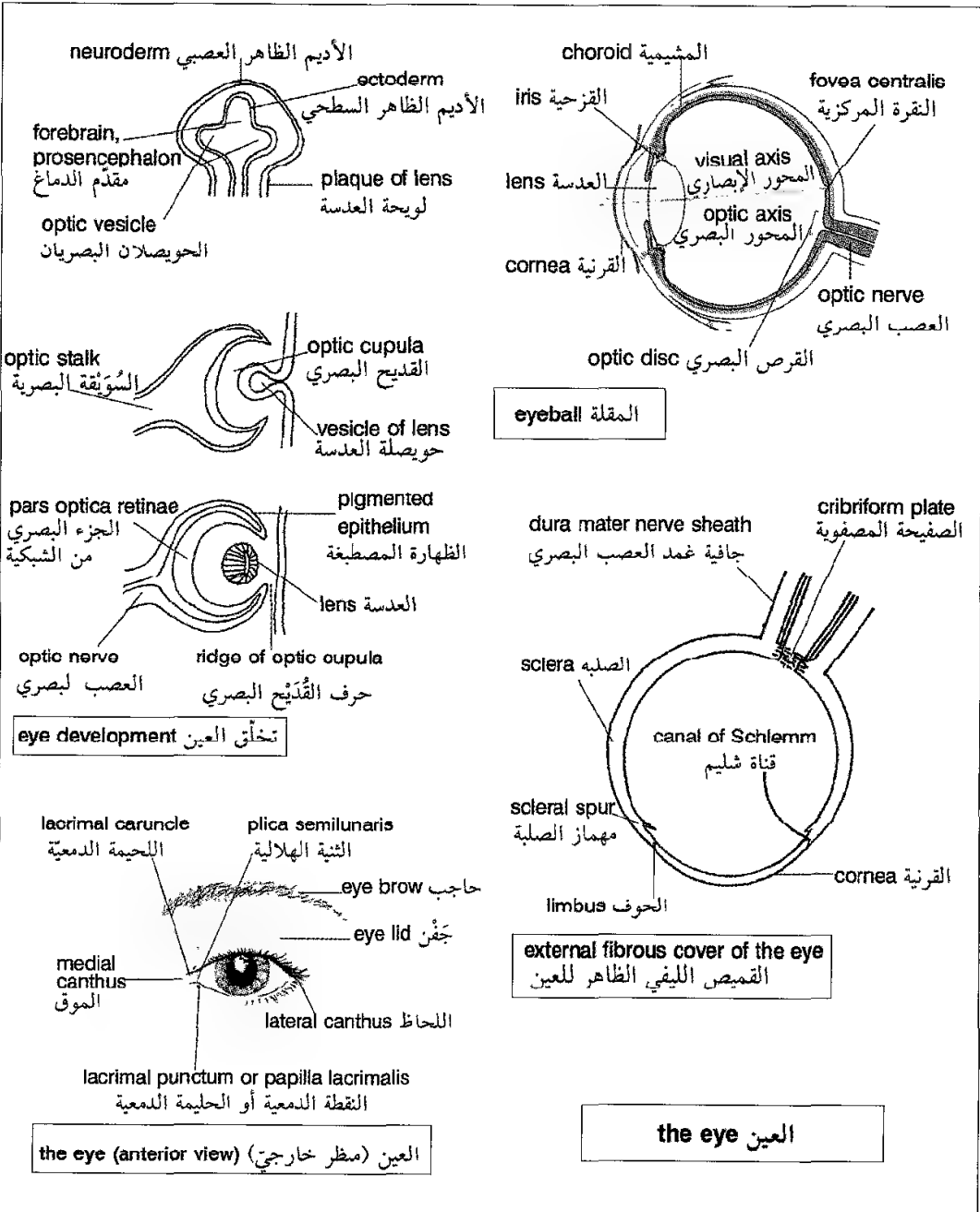

extremitas sternalis claviculae TA النِّهايَةُ القَصِّيَّةُ للتَّرْقُوَة

extremitas superior (membrum superius) الطَّرَفُ العُلْوِيّ

extremitas superior lienis النِّهايَةُ العُلْوِيَّةُ للطِّحال

extremitas superior renis TA النِّهايَةُ العَلْوِيَّةُ للكُلْيَة

extremitas superior testis TA النِّهايَةُ العُلْوِيَّةُ للخُصْيَة

extremitas tubalis ovarii, extremitas tubaria ovarii TA النِّهايَةُ البوقِيَّةُ للمَبيض

extremitas uterina ovarii TA النِّهايَةُ الرَّحِمِيَّةُ للمَبيض

extremitates TA [sing. extremitas] **نِهايات** [ف: هاية؛] **أَطْراف** [ف: طَرَف]

extremity 1. **طَرَف** 2. **نِهايَة**

acromial extremity of clavicle النِّهايَةُ الأَخْرَمِيَّةُ للتَّرْقُوَة

cartilaginous extremity of rib النِّهايَةُ الغُضْروفِيَّةُ للضِّلْع

external extremity of clavicle النِّهايَةُ الظَّاهِرَةُ للتَّرْقُوَة

fimbriated extremity of fallopian tube النِّهايَةُ الخَمْلِيَّةُ للبُوق

internal extremity of clavicle النِّهايَةُ البَاطِنَةُ للتَّرْقُوَة (النهاية لقصية للترقوة)

lower extremity الطَّرَفُ السُّفْلِيّ

pelvic extremity of ovary النِّهايَةُ الحَوضِيَّةُ للمَبيض

proximal extremity of phalanx of finger النِّهايَةُ الدَّانِيَةُ لسُلامَى إِصْبَع اليَدِ

proximal extremity of phalanx of toe النِّهايَةُ الدَّانِيَةُ لسُلامَى إِصْبَع القَدَم

scapular extremity of clavicle النِّهايَةُ الكَتِفِيَّةُ للتَّرْقُوَة

tubal extremity of ovary النِّهايَةُ البوقِيَّةُ للمَبيض

upper extremity (upper limb) الطَّرَفُ العُلْوِيّ

uterine extremity of ovary النِّهايَةُ الرَّحِمِيَّةُ للمَبيض

extrinsic **خارِجِيّ؛ بَرَّانِيّ**

extrinsic muscle عَضَلَةٌ بَرَّانِيَّة

extro- سابقة بمعنى **خارِجِيّ؛ وَحْشِيّ**

eye **عَين**

eye area بَاحَةُ العَين

eye-ear plane المُسْتَوَى الأُذُنِيُّ العَينِيّ

eye socket (orbita) الحَجَاج

eyeball **المُقْلَة**

eyebrow **الحاجِب**

eyecup **فِنْجانُ العَين**

eyeground (fundus oculi) **قاعُ العَين**

F

fabella الفُوَيلَة (غضروف متعظم في عضلة الساق)

fabellae فُوَيلات

fabellofibular ligament الرِّباطُ الفُوَيْلِيُّ الشَّظَوِيّ

Fabricius bursa جِرابُ فابرِيشيُوس

face وَجْه

face bow قَوسٌ وَجْهِيَّة

face form شَكْلُ الوَجْه

faceometer قائِسُ الوَجْه

facet وُجَيه

facet for tubercle of rib وُجَيهُ حُدَيبَةِ الضِّلْع

facette (facet) وُجيه

facial وَجْهِيّ

facial angle زاوِيَةٌ وَجْهِيَّة

facial artery الشِّرْيانُ الوَجْهِيّ

facial bone عَظْمٌ وَجْهِيّ

facial caliculus الأُكَيمَةُ الوَجْهِيَّة

facial canal نَفَقُ الوَجْهِيّ

facial center مَرْكَزٌ وَجْهِيّ

facial colliculus أُكَيمَةُ العَصَبِ الوَجْهِيّ

facial eminence of eminentia teres (colliculus facialis) البارِزَةُ الوَجْهِيَّةُ للبارِزَةِ المُدَوَّرَة (الأُكَيمَةُ الوَجْهِيَّة)

facial hemiatrophy ضُمُورُ نِصْفِ الوَجْه

facial index المَنْسَبُ الوَجْهِيّ

facial line خَطٌّ وَجْهِيّ

facial nerve العَصَبُ الوَجْهِيّ

facial plane مُسْتَوًى وَجْهِيّ

facial plexus (plexus of facial artery) الضَّفيرَةُ الوَجْهِيَّة (ضَفيرَةُ الشِّرْيانِ الوَجْهِيّ)

facial process of parotid النَّاتِئُ الوَجْهِيُّ للنَّكَفِيَّة

facial root (radix nervi facialis) جَذْرُ العَصَبِ الوَجْهِيّ

facial surface السَّطْحُ الوَجْهِيّ

facial triangle مُثَلَّثٌ وَجْهِيّ

facial vein الوَرِيدُ الوَجْهِيّ

facialis وَجْهِيّ

facies TA [pl. facies] 1. سَحْنَة 2. وَجْه 3. وُجوه

facies articulares superiores vertebrarum الوُجوهُ المَفْصِلِيَّةُ العُلْوِيَّةُ للفِقْرَة

facies anterior antebrachii الوَجْهُ الأَمامِيُّ للسَّاعِد

facies anterior brachii الوَجْهُ الأَمامِيُّ للعَضُد

facies anterior corneae TA الوَجْهُ الأَمامِيُّ للقَرْنِيَّة

facies anterior cruris الوَجْهُ الأَمامِيُّ للسَّاق

facies anterior dentium premolarium et molarium الوَجْهُ الأَمامِيُّ للضَّواحِكِ والطَّواحِن

facies anterior femoris TA الوَجْهُ الأَمامِيُّ للفَخِذ

facies anterior glandulae suprarenalis TA الوَجْهُ الأَمامِيُّ للغُدَّةِ الكُظْرِيَّة

facies anterior iridis TA الوَجْهُ الأَمامِيُّ للقُزَحِيَّة

facies anterior lateralis humeri TA الوَجْهُ الأَمامِيُّ الوَحْشِيُّ للعَضُد

facies anterior lentis TA الوَجْهُ الأَمامِيُّ للعَدَسَة

facies anterior maxillae TA الوَجْهُ الأَمامِيُّ للفَكِّ العُلْوِيّ

facies anterior medialis humeri TA الوَجْهُ الأَمامِيُّ الإِنْسِيُّ للعَضُد

facies anterior palpebralis TA الوَجْهُ الأَمامِيُّ للجَفْن

facies anterior pancreatis TA الوَجْهُ الأَمامِيُّ للبَنْكرياس

facies anterior partis petrosae ossis temporalis TA الوَجْهُ الأَمامِيُّ لِلجُزْءِ الصَّخْرِيِّ للعَظْمِ الصُّدْغِيّ

facies anterior patellae TA الوَجْهُ الأَمامِيُّ للرَّضَفَة

facies anterior prostatae TA الوَجْهُ الأَمامِيُّ للبرُوسْتاتَة

facies anterior pyramidis ossis temporalis (facies anterior partis petrosae ossis temporalis) الوَجْهُ الأَمامِيُّ لهَرَمِ العَظْمِ الصُّدْغِيّ (الوَجْهُ الأَمامِيُّ للجُزْءِ الصَّخْرِيِّ للعَظْمِ الصُّدْغِيّ)

facies anterior radii TA الوَجْهُ الأماميُّ للكُعْبُرَة

facies anterior renis TA الوَجْهُ الأماميُّ للكُلْيَة

facies anterior scapulae TA الوَجْهُ الأماميُّ لعَظْم الكَتِف

facies anterior ulnae TA الوَجْهُ الأماميُّ للزَّنْد

facies anterolateralis cartilaginis arytenoideae TA الوَجْهُ الأماميُّ الوَحْشِيُّ للغُضْروفِ الطِّرْجهاليّ

facies anterolateralis humeri TA الوَجْهُ الأماميُّ الوَحْشِيُّ لِلعَضُدي

facies articulares inferiores atlantis الوُجوهُ المَفْصِلِيَّةُ السُّفْلِيَّةُ للفَهْقَة

facies articulares inferiores vertebrarum الوُجوهُ المَفْصِلِيَّةُ السُّفْلِيَّةُ للفِقْرَة

facies articularis acromialis claviculae TA الوَجْهُ المَفْصِلِيُّ الأَخْرَمِيُّ للتَّرْقُوَة

facies articularis acromialis TA الوَجْهُ المَفْصِلِيُّ للأَخْرَم

facies articularis acromialis scapulae الوَجْهُ المَفْصِلِيُّ الأَخْرَمِيُّ للكَتِف

facies articularis anterior axis TA الوَجْهُ المَفْصِلِيُّ الأماميُّ للمِحْوَر

facies articularis anterior calcanei الوَجْهُ المَفْصِلِيُّ الأماميُّ للعَقِبيّ

facies articularis anterior epistrophei الوَجْهُ المَفْصِلِيُّ الأماميُّ للمِحْوَر (الفقرة الرقبية الثانية)

facies articularis arytenoidea cartilaginis cricoideae TA الوَجْهُ المَفْصِلِيُّ الطِّرْجهاليُّ للغُضْرُوفِ الحِلْقِيّ

facies articularis calcanea anterior tali TA الوَجْهُ المَفْصِلِيُّ العَقِبِيُّ الأماميُّ للكَاحِل

facies articularis calcanea media tali TA الوَجْهُ المَفْصِلِيُّ العَقِبِيُّ الإِنْسِيُّ للكَاحِل

facies articularis calcanea posterior tali TA الوَجْهُ المَفْصِلِيُّ العَقِبِيُّ الخَلْفِيُّ للكَاحِل

facies articularis capitis costae TA الوَجْهُ المَفْصِلِيُّ لرَأْسِ الضِّلْع

facies articularis capitis fibulae TA الوَجْهُ المَفْصِلِيُّ لرَأْسِ الشَّظِيَّة

facies articularis capituli costae الوَجْهُ المَفْصِلِيُّ لرَأْسِ الضِّلْع

facies articularis capituli fibulae الوَجْهُ المَفْصِلِيُّ لرأسِ الشَّظِيَّة

facies articularis carpalis radii TA الوَجْهُ المَفْصِلِيُّ الرُّسْغِيُّ للكُعْبُرَة

facies articularis carpea radii الوَجْهُ المَفْصِلِيُّ الرُّسْغِيُّ للكُعْبُرَة

facies articularis carpi radii TA الوَجْهُ المَفْصِلِيُّ الرُّسْغِيُّ للكُعْبُرَة

facies articularis cartilaginis arytenoidea TA الوَجْهُ المَفْصِلِيُّ للغُضْروفِ الطِّرْجهاليّ

facies articularis cuboidea calcanei TA الوَجْهُ المَفْصِلِيُّ النَّرْدِيُّ للعَقِبيّ

facies articularis fibularis tibiae TA الوَجْهُ المَفْصِلِيُّ الشَّظَوِيُّ للظُّنْبوب

facies articularis fossae mandibularis الوَجْهُ المَفْصِلِيُّ للحُفْرَةِ الفَكِّيَّة (في العظم الصُّدغي)

facies articularis inferior tibiae TA الوَجْهُ المَفْصِلِيُّ السُّفْلِيُّ للظُّنْبوب

facies articularis malleolaris tibiae TA الوَجْهُ المَفْصِلِيُّ الكَعْبِيُّ للظُّنْبوب

facies articularis malleoli fibulae TA الوَجْهُ المَفْصِلِيُّ الكَعْبِيُّ للشَّظِيَّة

facies articularis media calcanei الوَجْهُ المَفْصِلِيُّ الإِنْسِيُّ للعَقِبيّ

facies articularis navicularis tali TA الوَجْهُ المَفْصِلِيُّ الزَّوْرَقِيُّ للكَاحِل

facies articularis ossis temporalis TA الوَجْهُ المَفْصِلِيُّ للعَظْمِ الصُّدْغِيّ

facies articularis ossium TA الوَجْهُ المَفْصِلِيُّ العَظْمِيّ

facies articularis patellae TA الوَجْهُ المَفْصِلِيُّ للرَّضَفَة

facies articularis posterior axis TA الوَجْهُ المَفْصِلِيُّ

العُلوِيُّ الوَحْشِيُّ لِنِصفِ الكُرَة المُخِّيَّة)
facies costalis pulmonis TA الوَجْهُ الضِّلوعِيُّ للرِّئَة
facies costalis scapulae TA الوَجْهُ الضِّلْوعِيُّ للكَتِف
facies diaphragmatica cordis TA الوَجْهُ الحِجابِيُّ للقَلْب
facies diaphragmatica hepatis TA الوَجْهُ الحِجابِيُّ للكَبِد
facies diaphragmatica lienis TA الوَجْهُ الحِجابِيُّ للطِّحال
facies diaphragmatica pulmonis TA الوَجْهُ الحِجابِيُّ للرِّئَة
facies distalis dentis TA الوَجْهُ الوَحْشِيُّ للسِّنّ
facies dorsales digitorum manus TA الوُجوهُ الظَّهْرانِيَّةُ لأَصابِعِ اليَدِ
facies dorsales digitorum pedis TA الوُجوهُ الظَّهْرانِيَّةُ لأَصابِعِ القَدَم
facies dorsalis antibrachii الوَجْهُ الظَّهْرانِيُّ للسَّاعِد
facies dorsalis ossis sacri TA الوَجْهُ الظَّهْرانِيُّ لعَظْمِ العَجُز
facies dorsalis radii الوَجْهُ الظَّهْرانِيُّ للكُعْبُرَة
facies dorsalis scapulae TA الوَجْهُ الظَّهْرانِيُّ للكَتِف
facies dorsalis ulnae الوَجْهُ الظَّهْرانِيُّ للزَّنْد
facies externa ossis frontalis TA الوَجْهُ الظَّاهِرُ للعَظْمِ الجَبْهِيّ
facies externa ossis parietalis TA الوَجْهُ الظَّاهِرُ للعَظْمِ الجِدَارِيّ
facies facialis dentis TA الوَجْهُ الوَجْهِيُّ للسِّنّ
facies fibularis cruris TA الوَجْهُ الشَّظَوِيُّ للسَّاق
facies frontalis ossis frontalis الوَجْهُ الجَبْهِيُّ للعَظْمِ الجَبْهِيّ
facies gastrica lienis TA, facies gastrica splenica TA الوَجْهُ المَعِدِيُّ للطِّحال
facies glutea ossis ilii TA الوَجْهُ الأَلَوِيُّ للعَظْمِ الحَرْقَفِيّ
facies inferior cerebri TA الوَجْهُ السُّفْلِيُّ للدِّماغ
facies inferior hemispherii cerebelli TA الوَجْهُ الخَلْفِيُّ للمِحْوَر
facies articularis posterior calcanei الوَجْهُ المَفْصِلِيُّ الخَلْفِيُّ للعَقِبِيّ
facies articularis posterior epistrophei الوَجْهُ المَفْصِلِيُّ الخَلْفِيُّ للمِحْوَر
facies articularis sternalis claviculae TA الوَجْهُ المَفْصِلِيُّ القَصِّيُّ للتَّرْقُوَة
facies articularis superior tibiae TA الوَجْهُ المَفْصِلِيُّ العُلْوِيُّ للظُّنْبوب
facies articularis talaris anterior calcanei TA الوَجْهُ المَفْصِلِيُّ الكَاحِلِيُّ الأَمامِيُّ للعَقِب
facies articularis talaris media calcanei TA الوَجْهُ المَفْصِلِيُّ الكَاحِلِيُّ الإِنْسِيُّ للعَقِب
facies auricularis ossis ilii الوَجْهُ الأُذُنِيُّ الشَّكْلِ للعَظْم الحَرْقَفِيّ
facies auricularis ossis ilium TA الوَجْهُ الأُذُنِيُّ الشَّكْلِ للعَظْمِ الحَرْقَفِيّ
facies auricularis ossis sacri TA الوَجْهُ الأُذُنِيُّ الشَّكْلِ لعَظْمِ العَجُز
facies buccalis dentis الوَجْهُ الشِّدْقِيُّ للسِّنّ
facies cerebralis alae magnae, facies cerebralis alae majoris TA الوَجْهُ الدِّمَاغِيُّ لِلجَناحِ الكَبيرِ للوَتَدِيّ
facies cerebralis ossis frontalis الوَجْهُ الدِّمَاغِيُّ للعَظْمِ الجَبْهِيّ
facies cerebralis ossis parietalis الوَجْهُ الدِّمَاغِيُّ للعَظْمِ الجِدارِيّ
facies cerebralis partis squamosae ossis temporalis TA الوَجْهُ الدِّمَاغِيُّ للجُزْءِ الصَّدَفِيّ للعَظْمِ الصُّدْغِيّ
facies cerebralis squamae temporalis الوَجْهُ الدِّمَاغِيُّ للجُزْءِ الصَدَفِيّ للعَظْمِ الصُّدْغِيّ
facies colica lienis TA, facies colica splenis TA الوَجْهُ القَوْلُونِيُّ للطِّحال
facies contactus dentis TA الوَجْهُ التَلامُسِيُّ للسِّنّ
facies convexa cerebri (facies superolateralis hemispherii cerebri) الوَجْهُ المُحَدَّبُ للمُخّ (الوَجْهُ

السُّفْلِيُّ لِنِصْفِ الكُرَةِ المُخَيخِيَّة
facies inferior hemispherii cerebri TA الوَجْهُ السُّفْلِيُّ لِنِصْفِ الكُرَةِ المُخِّيَّة
facies inferior hepatis الوَجْهُ السُّفْلِيُّ للكَبِد
facies inferior linguae TA الوَجْهُ السُّفْلِيُّ لِلِّسان
facies inferior pancreatis TA الوَجْهُ السُّفْلِيُّ للبَنْكِرْياس
facies inferior partis petrosae ossis temporalis TA الوَجْهُ السُّفْلِيُّ لِلجُزْءِ الصَّخْرِيِّ للعَظْمِ الصُّدْغِيّ
facies inferior pyramidis ossis temporalis الوَجْهُ السُّفْلِيُّ الهَرَمِيُّ للعَظْمِ الصُّدْغِيّ
facies inferolateralis prostatae TA الوَجْهُ السُّفْلِيُّ الوَحْشِيُّ للبرُوسْتاتَة
facies infratemporalis maxillae TA الوَجْهُ السُّفْلِيُّ الصُّدْغِيُّ للفَكِّ العُلْوِيّ
facies interlobares pulmonis TA الوُجوهُ بَينَ الفُصوص الرِّئَوِيَّة
facies interna ossis frontalis TA الوَجْهُ البَاطِنُ للعَظْمِ الجَبْهِيّ
facies interna ossis parietalis TA الوَجْهُ البَاطِنُ للعَظْمِ الجِدارِيّ
facies intestinalis uteri TA الوَجْهُ المِعَوِيُّ للرَّحِم
facies labialis dentis الوَجْهُ الشَّفَوِيُّ للأَسْنان
facies laterales digitorum manus TA الوُجوهُ الوَحْشِيَّة لأَصَابِعِ اليَدِ
facies laterales digitorum pedis TA الوُجوهُ الوَحْشِيَّةُ لأَصَابِعِ القَدَم
facies lateralis brachii TA الوَجْهُ الوَحْشِيُّ للذِّراع
facies lateralis cruris TA الوَجْهُ الوَحْشِيُّ للسَّاق
facies lateralis dentium incisivorum et caninorum الوُجُوهُ الوَحْشِيَّةُ للقَواطِعِ والأَنْياب
facies lateralis femoris TA الوَجْهُ الوَحْشِيُّ للفَخِذي
facies lateralis fibulae TA الوَجْهُ الوَحْشِيُّ للشَّظِيَّة
facies lateralis ossis zygomatici TA الوَجْهُ الوَحْشِيُّ للعظْمِ الوَجْنِيّ
facies lateralis ovarii TA الوَجْهُ الوَحْشِيُّ للمَبِيض
facies lateralis radii TA الوَجْهُ الوَحْشِيُّ للكُعْبُرَة
facies lateralis testis TA الوَجْهُ الوَحْشِيُّ للخُصْيَة
facies lateralis tibiae TA الوَجْهُ الوَحْشِيُّ للظُّنْبوب
facies lingualis dentis TA الوَجْهُ اللِّسانِيُّ للسِّنّ
facies lunata acetabuli TA الوَجْهُ الهِلالِيُّ للحُقّ
facies malaris ossis zygomatici الوَجْهُ الخَدِّيُّ لعَظْمِ الوَجْنَة
facies malleolaris lateralis tali TA الوَجْهُ الكَعْبِيُّ الوَحْشِيُّ للكَاحِل
facies malleolaris medialis tali TA الوجْهُ الكَعْبِيُّ الإِنْسِيُّ للكَاحِل
facies masticatoria dentis الوَجْهُ الماضِغِيُّ للأَسْنان
facies maxillaris alae majoris TA الوَجْهُ الفَكِّيُّ للجَناحِ الكَبير
facies maxillaris laminae perpendicularis ossis palatini TA الوَجْهُ الفَكِّيُّ لِلصَّفيحَةِ المُعَامِدَةِ للعَظْمِ الحَنَكِيّ
facies maxillaris partis perpendicularis ossis palatini الوَجْهُ الفَكِّيُّ لِلجُزْءِ المُعَامِدِ للعَظْمِ الحَنَكِيّ
facies mediales digitorum manus TA الوُجوهُ الإِنْسِيَّةُ لأَصَابِعِ اليَدِ
facies mediales digitorum pedis TA الوُجوهُ الإِنْسِيَّةُ لأَصَابِعِ القَدَم
facies medialis brachii TA الوَجْهُ الإِنْسِيُّ للعَضُد
facies medialis cartilaginis arytenoideae TA الوَجْهُ الإِنْسِيُّ للغُضْروفِ الطِّرْجِهالِيّ
facies medialis cerebri TA الوَجْهُ الإِنْسِيُّ للمُخّ
facies medialis cruris TA الوَجْهُ الإِنْسِيُّ للسَّاق
facies medialis dentium incisivorum et caninorum الوُجُوهُ الإِنْسِيَّةُ للقَواطِعِ والأَنْياب
facies medialis femoris TA الوَجْهُ الإِنْسِيُّ للفخِذي
facies medialis fibulae TA الوَجْهُ الإِنْسِيُّ للشَّظِيَّة
facies medialis hemispherii cerebri TA الوَجْهُ الإِنْسِيُّ لِنِصْفِ الكُرَةِ المُخِّيَّة
facies medialis ovarii TA الوَجْهُ الإِنْسِيُّ للمَبِيض
facies medialis pulmonis TA الوَجْهُ الإِنْسِيُّ للرِّئَة

facies medialis testis TA الوَجْهُ الإِنْسِيُّ للخُصْيَة
facies medialis tibiae TA الوَجْهُ الإِنْسِيُّ للظُّنْبوب
facies medialis ulnae TA الوَجْهُ الإِنْسِيُّ للزَّنْد
facies mediastinalis pulmonis الوَجْهُ المَنْصِفِيُّ للرِّئَة
facies mesialis dentis TA الوَجْهُ الإِنْسِيُّ للسِّنّ
facies nasalis laminae horizontalis ossis palatini TA الوَجْهُ الأَنْفِيُّ للصَّفيحَةِ الأُفُقِيَّةِ للعَظْمِ الحَنَكِيّ
facies nasalis laminae perpendicularis ossis palatini TA الوَجْهُ الأَنْفِيُّ للصَّفيحَةِ المُعَامِدَةِ للعَظْمِ الحَنَكِيّ
facies nasalis maxillae TA الوَجْهُ الأَنْفِيُّ للفَكِّ العُلْوِيّ
facies nasalis partis horizontalis ossis palatini TA الوَجْهُ الأَنْفِيُّ للجُزْءِ الأُفُقِيِّ للعَظْمِ الحَنَكِيّ
facies nasalis partis perpendicularis ossis palatini الوَجْهُ الأَنْفِيُّ للجُزْءِ المُعَامِدِ للعَظْمِ الحَنَكِيّ
facies occlusalis Dentis TA الوَجْهُ الإِطْباقِيُّ للأَسْنان
facies orbitalis alae magnae, facies orbitalis alae majoris TA الوَجْهُ الحَجاجِيُّ للجَناحِ الكَبير
facies orbitalis maxillae TA الوَجْهُ الحَجاجِيُّ للفَكِّ العُلْوِيّ
facies orbitalis ossis frontalis TA الوَجْهُ الحَجاجِيُّ للعَظْمِ الجَبْهِيّ
facies orbitalis ossis zygomatici TA الوَجْهُ الحَجاجِيُّ للعَظْمِ الوَجْنِيّ
facies ossea cranii الوَجْهُ العَظْمِيّ (الهَيكَلُ العَظْمِيُّ لِلوَجْه)
facies palatina laminae horizontalis ossis palatini TA الوَجْهُ الحَنَكِيُّ للصَّفيحَةِ الأُفُقِيَّةِ للعَظْمِ الحَنَكِيّ
facies palatina partis horizontalis ossis palatini الوَجْهُ الحَنَكِيُّ للجُزْءِ لأُفُقِيِّ للعَظْمِ الحَنَكِيّ
facies palmares digitorum manus TA الوُجُوهُ الرَّاحِيَّةُ لأَصَابِعِ اليَدِ
facies parietalis ossis parietalis الوَجْهُ الجِدارِيُّ للعَظْمِ الجِدارِيّ
facies patellaris femoris الوَجْهُ الرَّضَفِيُّ للفَخِذيّ
facies pelvina ossis sacri TA الوَجْهُ الحَوضِيّ لعَظْمِ العَجُز
facies plantares digitorum pedis TA الوُجوهُ الأَخْمَصِيَّةُ لأَصَابِعِ القَدَم
facies poplitea femoris TA الوَجْهُ المَأْبِضِيُّ للفَخِذيّ
facies posterior antebrachii TA الوَجْهُ الخَلْفِيُّ للسَّاعِد
facies posterior brachii TA الوَجْهُ الخَلْفِيُّ للعَضُد
facies posterior cartilaginis arytenoideae TA الوَجْهُ الخَلْفِيُّ للغُضْروفِ الطِّرْجِهالِيّ
facies posterior corneae TA الوَجْهُ الخَلْفِيُّ للقَرْنِيَّة
facies posterior cruris TA الوَجْهُ الخَلْفِيُّ للسَّاق
facies posterior dentium premolarium et molarium الوُجُوهُ الخَلْفِيَّةُ للضَّواحِكِ والطَّواحِن
facies posterior femoris TA الوَجْهُ الخَلْفِيُّ للفَخِذيّ
facies posterior fibulae TA الوَجْهُ الخَلْفِيُّ للشَّظِيَّة
facies posterior glandulae suprarenalis TA الوَجْهُ الخَلْفِيُّ للغُدَّةِ الكُظْرِيَّة
facies posterior hepatis الوَجْهُ الخَلْفِيُّ للكَبِد
facies posterior humeri TA الوَجْهُ الخَلْفِيُّ للعَضُديّ
facies posterior iridis TA الوَجْهُ الخَلْفِيُّ للقُزَحِيَّة
facies posterior lentis TA الوَجْهُ الخَلْفِيُّ للعَدَسَة
facies posterior palpebralis TA الوَجْهُ الخَلْفِيُّ للجَفْن
facies posterior pancreatis TA الوَجْهُ الخَلْفِيُّ للبَنْكِرْياس
facies posterior partis petrosae ossis temporalis TA الوَجْهُ الخَلْفِيُّ للجُزْءِ الصَّخْرِيِّ للعَظْمِ الصُّدْغِيّ
facies posterior prostatae TA الوَجْهُ الخَلْفِيُّ للبرُوسْتاتَة
facies posterior pyramidis ossis temporalis الوَجْهُ الخَلْفِيُّ الهَرَمِيُّ للعَظْمِ الصُّدْغِيّ
facies posterior radii TA الوَجْهُ الخَلْفِيُّ للكُعْبُرَة
facies posterior renis TA الوَجْهُ الخَلْفِيُّ للكُلْيَة
facies posterior tibiae TA الوَجْهُ الخَلْفِيُّ للظُّنْبوب
facies posterior ulnae TA الوَجْهُ الخَلْفِيُّ للزَّنْد
facies pulmonalis cordis TA الوَجْهُ الرِّئَوِيُّ للقَلْب
facies radiales digitorum manus TA الوُجُوهُ الكُعْبُرِيَّةُ لأَصَابِعِ اليَد

facies renalis glandulae suprarenalis الوَجْهُ الكُلْوِيُّ لِلغُدَّةِ الكُظْرِيَّة
facies renalis lienis TA الوَجْهُ الكُلْوِيُّ للطِّحال
facies sacropelvina ossis ilii TA الوَجْهُ العَجُزِيّ الحَوضِيُّ للعَظْمِ الحَرْقَفِيّ
facies sternocostalis cordis TA الوَجْهُ القَصِّيُّ الصَّدْرِيُّ للقَلْب
facies superior hemispherii cerebelli TA الوَجْهُ العُلْوِيُّ لِنِصْفِ الكُرَةِ المُخَيخِيَّة
facies superior hepatis الوَجْهُ العُلْوِيُّ للكَبِد
facies superior trochleae tali TA الوَجْهُ العُلْوِيُّ البَكَرِيُّ للكَاحِل
facies superolateralis cerebri TA الوَجْهُ العُلْوِيُّ الوَحْشِيُّ للدِّمَاغ
facies superolateralis hemispherii cerebri TA الوَجْهُ العُلْوِيُّ الوَحْشِيُّ لِنِصْفِ الكُرَةِ المُخِّيَّة
facies symphyseos ossis pubis الوَجْهُ الارْتِفاقِيُّ للعَظْمِ العانِيّ
facies symphysialis TA الوَجْهُ الارْتِفاقِيّ
facies temporalis alae magnae الوَجْهُ الصُّدْغِيُّ للجَناحِ الكَبير
facies temporalis alae majoris TA الوَجْهُ الصُّدْغِيُّ للجَناحِ الكَبير
facies temporalis ossis frontalis TA الوَجْهُ الصُّدْغِيُّ للعَظْمِ الجَبْهِيّ
facies temporalis ossis zygomatici TA الوَجْهُ الصُّدْغِيُّ للعَظْمِ الوَجْنِيّ
facies temporalis partis squamosae TA الوَجْهُ الصُّدْغِيُّ للجُزْءِ الصَّدَفِيِّ (لِلعَظْمِ الصُّدْغِيّ)
facies temporalis squamae temporalis الوَجْهُ الصُّدْغِيُّ لِصَدَفَةِ العَظْمِ الصُّدْغِيّ
facies ulnares digitorum manus TA الوُجوهُ الزَّنْدِيَّةُ لأَصابِعِ اليَد
facies urethralis penis TA الوَجْهُ الإِحْليلِيُّ للقَضيب
facies ventrales digitorum manus الوُجوهُ البَطْنانِيَّةُ لأَصابِعِ اليَد
facies vesicalis uteri TA الوَجْهُ المَثانِيُّ للرَّحِم
facies vestibularis dentis TA الوَجْهُ الدِّهْليزِيُّ للسِّنّ
facies visceralis hepatis TA الوَجْهُ الحَشَوِيُّ للكَبِد
facies visceralis lienis TA, facies visceralis splenica TA الوَجْهُ الحَشَوِيُّ للطِّحال
facies volares digitorum manus الوُجوهُ الرَّاحِيَّةُ لأَصابِعِ اليَد
facies volaris antibrachii الوَجْهُ الرَّاحِيُّ للسَّاعِد
facies volaris radii الوَجْهُ الرَّاحِيُّ للكُعْبُرَة
facies volaris ulnae الوَجْهُ الرَّاحِيُّ للزَّنْد
facio- سابقة بمعنى **الوَجْه**
faciobrachial **وَجْهِيٌّ عَضُدِيّ**
faciocervical **وَجْهِيٌّ رَقَبِيّ**
faciolingual hemiplegia **شَلَلُ نِصْفِ الوَجْهِ واللِّسان**
facioscapulohumeral **وَجْهِيٌّ كَتِفِيٌّ عَضُدِيّ**
falcate (falciform) **مِنْجَلِيّ**
falces [sing. falx] **مَناجِل** [ف: مِنْجَل]
falcial, falciform **مِنْجَلِيّ**
falciform aponeurosis of rectus abdominis muscle (falx inguinalis TA) السِّفاقُ المِنْجَلِيُّ للعَضَلَةِ المُسْتَقيمَةِ البَطْنِيَّة (مِنْجَلٌ ،لأُرْبِيَّة)
falciform fold of fascia lata (margo falciformis hiatus saphenus) الطَّيَّةُ المِنْجَلِيَّةُ لِلْفافَةِ العَريضَة (الحافَةُ المِنْجَلِيَّةُ لِلفُرْجَةِ الصَّافِنَة)
falciform incisure of fascia lata الثُّلْمَةُ المِنْجَلِيَّةُ للفافَةِ العَريضَة
falciform ligament (processus falciformis ligamenti sacrotuberosi) الرِّباطُ المِنْجَلِيّ (النَّتِيءُ المِنْجَلِيُّ لِلرِّباطِ العَجُزِيِّ الحَدَبِيّ)
falciform ligament of liver الرِّباطُ المِنْجَلِيُّ الكَبِدِيّ
falciform lobule (cuneus) الفُصَيصُ المِنْجَلِيّ (الإسْفين)
falciform margin of fascia lata (falciform margin of saphenus hiatus) الحافَةُ المِنْجَلِيَّةُ لِلْفافَةِ العَريضَة (الحافَةُ المِنْجَلِيَّةُ لِفُرْجَةِ الصَّافِن)
falciform margin of white line of pelvic fascia (arcus tendineus fascia pelvis) الحافَةُ المِنْجَلِيَّةُ لِلخَطّ

الأَبْيَض للِّفافَةِ الحَوضِيَّة (القَوسُ الوَتَرِيَّةُ لِلفافَةِ الحَوض)

falciform process of cerebellum (falx cerebelli)

النَّاتِئُ المَنْجِليُّ للمُخَيخ (مِنْجَلُ المُخَيخ)

falciform process of cerebrum (falx cerebri) النَّاتِئُ المِنْجَلِيُّ للمُخّ (مِنْجَلُ المُخّ)

falciform process of fascia lata (margo falciformis hiatus saphenus) النَّاتِئُ المِنْجَلِيُّ لِلفافَةِ العَرِيضَة (الحافَّةُ المِنجَلِيَّةُ لِلفُرْجَةِ الصَّافِنة)

falciform process of fascia pelvis (arcus tendineus fasciae pelvis) النَّاتِئُ المِنْجَلِيُّ لِلفافَةِ الحَوضِيَّة (القَوسُ الوَتَرِيَّةُ لِلفافَةِ الحَوضِيَّة)

falciform process of rectus abdominis muscle (falx inguinalis) النَّاتِئُ المِنْجَلِيُّ للعَضَلَةِ البَطْنِيَّةِ المُسْتَقِيمَة (المِنجَل الأُرْبِيّ)

falcula (falx cerebelli) **مِنْجَلُ المُخَيخ**

falcular **مِنْجَلِيّ**

fallopian aqueduct (- canalis facialis) **مَسَالُ فالُوب** (نَفَقُ الوَجْهِيّ)

fallopian artery (arteria uterina) **شريان فالوب** (الشِّرْيانُ الرَّحِمِيُّ)

fallopian canal (canalis facialis) **نَفَقُ فالوب** (نَفَقُ العَصَبِ الوَجْهِي)

fallopian ligament (ligamentum inguinale) **رِباطُ فالوب** (الرِّباطُ الأُرْبِيّ)

fallopian tube **البوق** (الرَّحِمِيّ)

fallopian valve (valvula ileocaecalis) **صِمَامُ فالوب** (الصِّمامُ اللِّفائِفِيُّ الأَعْوَرِيّ)

fallot's tetralogy **رُباعيّة فالو**

false **زائِف؛ كاذِب**

false articulation, false joint (pseudoarthrosis) مَفصِلٌ كاذِب

false knot عُقْدَةٌ كاذِبَة

false ligament رِباطٌ كاذِب

false neck of humerus (surgical neck of humerus) العُنُقُ الكَاذِبُ لعظْمِ العضُدِ (العُنُقُ الجِراحِيُّ لِعَظْمِ العَضُد)

false passage مَمَرٌّ كاذِب

false pocket جُيَيبَةٌ كاذِبَة

false rib (costa spuriae) ضِلْعٌ كاذِبَة

false suture دَرْزٌ كاذِب

false vertebrae الفِقْراتُ الكاذِبَة

false vocal fold (plica vestibularis) الطَّيَّةُ الصَّوتِيَّةُ الكاذِبَة (الثَّنْيَةُ الدِّهْلِيزِيَّة)

falx TA [pl. falces] **مِنْجَل** [ج: مَناجِل]

falx cerebelli TA, falx of cerebellum مِنْجَلُ المُخَيخ

falx cerebri TA, falx of cerebrum مِنْجَلُ المُخّ

falx inguinalis TA مِنْجَلُ الأُرْبِيَّة

falx ligamentosa المِنْجَلُ الرِّباطِيّ

falx septi TA المِنْجَلُ الحاجِزِيّ

fan-shaped **مِرْوَحِيُّ الشَّكْل**

Farabeuf's triangle **مُثَلَّثُ فارابوف**

Farre's white line **خَطُّ فار الأَبْيَض**

fasc. (fasciculus) مختصر حُزْمَةٌ

fascia [pl.fasciae] **لِفافَة** [ج: لِفافات]

Abernethy's fascia (fascia iliaca) لِفافَةُ أبرنيثي (اللِّفافَةُ الحَرْقَفِيَّة)



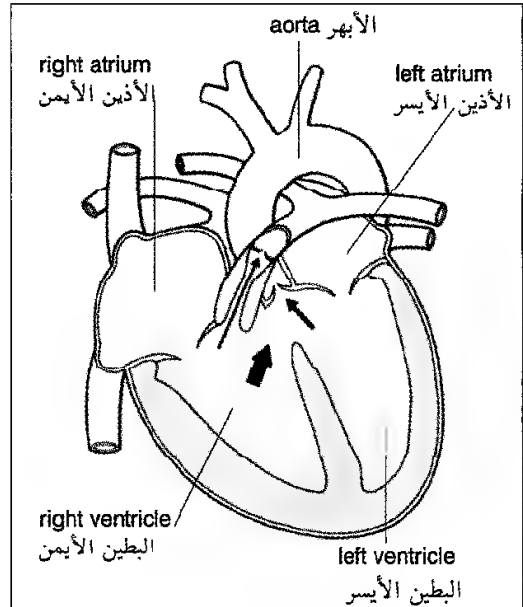

fallot's tetralogy رُباعيّة فالو

anal fascia (fascia diaphragmatis pelvis inferior) اللِّفافَةُ الشَّرْجِيَّة (اللِّفافَةُ السُّفْلِيَّةُ لِحِجابِ الحَوْض)

anoscrotal fascia (fascia perinei superficialis) اللِّفافَةُ الشَّرْجِيَّةُ الصَّفَنِيَّة (اللِّفافَةُ السَّطْحِيَّةُ لِلعِجان)

antebrachial fascia اللِّفافَةُ السَّاعِدِيَّة

anterior longitudinal fascia اللِّفافَةُ الطُّولانِيَّةُ الأَمامِيَّة

aponeurotic fascia (deep fascia) لِفافَةٌ سِفاقِيَّة (لِفافَةٌ عَميقَة)

axillary fascia اللِّفافَةُ الإِبْطِيَّة

bicipital fascia لِفافَةُ ذاتِ الرَّأْسَين

brachial fascia اللِّفافَةُ العَضُدِيَّة

buccinator fascia (fascia buccopharyngea) لِفافَةُ المُبَوِّقَة (اللِّفافَةُ الشِّدْقِيَّةُ البُلْعومِيَّة)

buccopharyngeal fascia اللِّفافَةُ الشِّدْقِيَّةُ البُلْعومِيَّة

Buck's fascia (fascia penis profunda) لِفافَةُ بوك (اللِّفافَةُ العَميقَةُ لِلقَضِيب)

bulbar fascia (vagina bulbi) اللِّفافَةُ البَصَلِيَّة (غِمْدُ المُقْلَة)

cervical fascia اللِّفافَةُ الرَّقَبِيَّة

clavipectoral fascia اللِّفافَةُ التَّرْقُوِيَّةُ الصَّدْرِيَّة

Cloquet's fascia لِفافَةُ كلُوكِه (في الحَلَقَةِ الفَخِذِيَّة)

Colles' fascia (diaphragmatis urogenitalis inferior) لِفافَةُ كُولس (الحِجابُ البَوْلِيُّ التَّناسُلِيُّ السُّفْلِيّ)

Cooper's fascia (fascia cremasterica) لِفافَةُ كوبر (لِفافَةُ المُشَمِّرَة)

coracoclavicular fascia (fascia clavipectoralis) اللِّفافَةُ الغُرابِيَّةُ التَّرْقُوِيَّة (اللِّفافَةُ التَّرْقُوِيَّةُ الصَّدْرِيَّة)

coracocostal fascia (fascia clavipectoralis) اللِّفافَةُ الغُرابِيَّةُ الضِّلْعِيَّة (اللِّفافَةُ التَّرْقُوِيَّةُ الصَّدْرِيَّة)

cremasteric fascia لِفافَةُ العَضَلَةِ المُشَمِّرَة

cribriform fascia (1. fascia cribrosa 2. septum femorale) 1. اللِّفافَةُ المِصْفَوِيَّة 2. الحاجِزُ الفَخِذِيّ

crural fascia اللِّفافَةُ السَّاقِيَّة

Cruveilhier's fascia (fascia perinei superficialis) لِفافَةُ كروفِييه (اللِّفافَةُ العِجانِيَّةُ السَّطْحِيَّة)

dartos fascia of scrotum (tunica dartos) اللِّفافَةُ السَّلْخِيَّةُ لِلصَّفَن (الغِلالَةُ السَّلْخِيَّة)

deep cervical fascia اللِّفافَةُ الرَّقَبِيَّةُ العَميقَة

deep dorsal fascia (fascia thoracolumbalis) اللِّفافَةُ الظَّهْرِيَّةُ العَميقَة (اللِّفافَةُ الصَّدْرِيَّةُ القَطَنِيَّة)

deep fascia (fascia profunda) اللِّفافَةُ العَميقَة

deep fascia of arm (fascia brachi) اللِّفافَةُ العَضُدِيَّةُ العَميقَة (اللِّفافَةُ العَضُدِيَّة)

deep fascia of back (fascia thoracolumbalis) لِفافَةُ الظَّهْرِ العَميقَة (اللِّفافَةُ الصَّدْرِيَّةُ القَطَنِيَّة)

deep fascia of forearm (fascia antebrachii) اللِّفافَةُ السَّاعِدِيَّةُ العَميقَة (اللِّفافَةُ السَّاعِدِيَّة)

deep fascia of perineum (diaphragma urogenitale) اللِّفافَةُ العِجانِيَّةُ العَميقَة (الحاجِزُ البَوْلِيُّ التَّناسُلِيّ)

deep fascia of thigh (fascia lata femoris) اللِّفافَةُ الفَخِذِيَّةُ العَميقَة (اللِّفافَةُ الفَخِذِيَّةُ العَريضَة)

deep perineal fascia (diaphragma urogenitale) اللِّفافَةُ العِجانِيَّةُ العَميقَة (الحِجابُ البَوْلِيُّ التَّناسُلِيّ)

Denonvilliers' fascia (septum rectovesicale) لِفافَةُ دينونفييه (الحاجِزُ المُسْتَقيمِيُّ المَثانِيّ)

dentate fascia (gyrus dentatus) اللِّفافَةُ المُسَنَّنَة (التَّلْفيفُ المُسَنَّن)

dorsal fascia of foot اللِّفافَةُ الظَّهْرانِيَّةُ لِلقَدَم

dorsal fascia of hand اللِّفافَةُ الظَّهْرانِيَّة لِليَد

endoabdominal fascia (fascia transversalis) لِفافَةُ باطِنِ البَطْن (اللِّفافَةُ المُسْتَعْرِضَة)

endopelvic fascia لِفافَةُ باطِنِ الحَوض

endothoracic fascia لِفافَةُ باطِنِ الصَّدْر

external spermatic fascia اللِّفافَةُ الظَّاهِرَةُ لِلحَبْلِ المَنَوِيّ

extrapleural fascia لِفافَةُ ظاهِرِ الجَنْبَة

fascia antebrachii TA اللِّفافَةُ السَّاعِدِيَّة

fascia axillaris TA اللِّفافَةُ الإِبْطِيَّة

fascia brachii TA اللِّفافَةُ العَضُدِيَّة

fascia buccopharyngea TA اللِّفافَةُ الشِّدْقِيَّةُ البُلْعومِيَّة

fascia bulbi (Tenoni) لِفافَةُ تينون البَصَلِيَّة (غِمْدُ المُقْلَة)

fascia cervicalis TA اللِّفافَةُ الرَّقَبِيَّة

fascia clavipectoralis TA اللّفافَةُ التَّرْقُوِيَّةُ الصَّدْرِيَّة
fascia clitoridis TA اللّفافَةُ البَظْرِيَّة
fascia colli (fascia cervicalis) اللّفافَةُ الرَّقَبِيَّة
fascia coracoclavicularis (fascia clavipectoralis) اللّفافَةُ الغُرابِيَّةُ التَّرْقُوِيَّة (اللّفافَةُ التَّرْقُوِيَّةُ الصَّدْرِيَّة)
fascia cremasterica TA لِفافَةُ العَضَلَةِ المُشَمِّرَة
fascia cribrosa TA اللّفافَةُ المِصْفَوِيَّة
fascia cruris اللّفافَةُ السّاقِيَّة
fascia transversalis TA اللّفافَةُ المُسْتَعْرِضَة
fasciae musculares bulbi TA, fasciae musculares oculi لِفافاتُ عَضَلاتِ العَين
fasciae of colon (teniae coli) اللّفافاتُ القَوْلُونِيَّة (الشَّرائِطُ القَوْلُونِيَّة)
fasciae orbitales TA اللّفافاتُ الحَجاجِيَّة
fascia dentata hippocampi (gyrus dentatus) اللّفافَةُ المُسَنَّنَةُ للحُصَيْنِ (لَتْلفيفُ المُسَنَّن)
fascia diaphragmatis pelvis inferior TA اللّفافَةُ الحِجابِيَّةُ الحَوضِيَّةُ السُّفْلِيَّة
fascia diaphragmatis pelvis superior TA اللّفافَةُ الحِجابِيَّةُ الحَوضِيَّةُ العُلْوِيَّة
fascia diaphragmatis urogenitalis inferior TA اللّفافَةُ الحِجابِيَّةُ البَولِيَّةُ التَّناسُلِيَّةُ السُّفْلِيَّة
fascia diaphragmatis urogenitalis superior TA اللّفافَةُ الحِجابِيَّةُ البَولِيَّةُ التَّناسُلِيَّةُ العُلْوِيَّة
fascia dorsalis manus TA اللّفافَةُ الظَّهْرانِيَّةُ لليَد
fascia dorsalis pedis TA اللّفافَةُ الظَّهْرانِيَّةُ للقَدَم
fascia endopelvina لِفافَةُ باطِنِ الحَوض
fascia endothoracica TA لِفافَةُ باطِنِ الصَّدْر
fascia extraperitonealis TA اللّفافَةُ خارِجَ الصِّفاقِيَّة
fascia iliaca TA اللّفافَةُ الحَرْقَفِيَّة
fascia iliopectinea (arcus iliopectineus) اللّفافَةُ الحَرْقَفِيَّةُ العانِيَّة (القَوْسُ الحَرْقَفِيَّةُ العانِيَّة)
fascia lata femoris TA اللّفافَةُ الفَخِذِيَّةُ العَرِيضَة
fascia lumbodorsalis TA اللّفافَةُ القَطَنِيَّةُ الظَّهْرِيَّة
fascia masseterica TA لِفافَةُ الماضِغَة
fascia nuchae TA اللّفافَةُ القَفَوِيَّة
fascia obturatoria TA اللّفافَةُ المُسِدَّة
fascia of arm اللّفافَةُ العَضُدِيَّة
fascia of Camper لِفافَةُ كامبر (الطَبَقَةُ السَّطْحِيَّةُ لِلفافَةِ السَّطْحِيَّةِ لِلبَطْن)
fascia of clitoris اللّفافَةُ البَظْرِيَّة
fascia of forearm اللّفافَةُ السّاعِدِيَّة
fascia of leg (fascia cruris) اللّفافَةُ السّاقِيَّة
fascia of nape (fascia nuchae) اللّفافَةُ القَفَوِيَّة
fascia of neck (fascia cervicalis) اللّفافَةُ الرَّقَبِيَّة
fascia of prostate اللّفافَةُ البروستاتِيَّة
fascia of Tarin (gyrus dentatis) لِفافَةُ تاران (التَّلْفيفُ المُسَنَّن)
fascia of Tenon (vagina bulbi) لِفافَةُ تينون (غِمْدُ المُقْلَة)
fascia of thigh (fascia lata femoris) اللّفافَةُ الفَخِذِيَّة (اللّفافَةُ الفَخِذِيَّةُ العَرِيضَة)
fascia of urogenital trigone (diaphragma urogenitale) لِفافَةُ المُثَلَّثِ البَولِيِّ التَّناسُلِيّ (الحِجابُ البَولِيُّ التناسُلِيّ)
fascia palpebralis (septum orbitale) اللّفافَةُ الحَفْنِيَّة (الحاجِزُ الحَجاجِيّ)
fascia parotidea TA اللّفافَةُ النَّكَفِيَّة
fascia parotideomasseterica (fascia masseterica) اللّفافَةُ النَّكَفِيَّةُ الماضِغِيَّة (لِفافَةُ الماضِغَة)
fascia pectinea اللّفافَةُ العانِيَّة
fascia pectoralis TA اللّفافَةُ الصَّدْرِيَّة
fascia pelvis TA اللّفافَةُ الحَوضِيَّة
fascia pelvis parietalis TA اللّفافَةُ الحَوضِيَّةُ الجِدارِيَّة
fascia pelvis visceralis TA اللّفافَةُ الحَوضِيَّةُ الحَشَوِيَّة
fascia penis profunda TA اللّفافَةُ القَضِيبِيَّةُ العَمِيقَة
fascia penis superficialis TA اللّفافَةُ القَضِيبِيَّةُ السَّطْحِيَّة
fascia perinei superficialis TA اللّفافَةُ العِجانِيَّةُ السَّطْحِيَّة
fascia pharyngobasilaris TA اللّفافَةُ البَلْعومِيَّةُ القاعِدِيَّة
fascia phrenicopleuralis TA اللّفافَةُ الحِجابِيَّةُ الجَنْبِيَّة

fascia prevertebralis (lamina prevertebralis) اللِّفافَةُ أَمامَ الفِقْرِيَّة (الصَّفيحَةُ أمامَ الفِقْرِيَّة)

fascia propria colli (fascia cervicalis) اللِّفافَةُ المَخْصوصَةُ للرَّقَبَة

fascia propria cooperi (fascia spermatica interna) لِفافَةُ كُوبر المُخْصوصَة (اللِّفافَةُ الغائِرَةُ للحَبْلِ المَنَوِيّ)

fascia prostatae TA اللِّفافَةُ البروسْتاتِيَّة

fascia renalis TA اللِّفافَةُ الكُلَوِيَّة

fascia spermatica externa TA اللِّفافَةُ الظّاهِرَةُ للحَبْلِ المَنَوِيّ

fascia spermatica interna TA اللِّفافَةُ ،لغائِرَةُ للحَبْلِ المَنَوِيّ

fascia subperitonealis اللِّفافَةُ تَحْتَ الصِّفاق

fascia superficialis TA اللِّفافَةُ السَّطْحِيَّة

fascia superficialis perinei اللِّفافَةُ العِجانِيَّةُ السَّطْحِيَّة

fascia Tarini (gyrus dentatus) لِفافَةُ تاران (التَّلْفيفُ المُسَنَّن)

fascia temporalis (lamina profunda et lamina superficialis) اللِّفافَةُ الصُّدْغِيَّة (الصُّفَيحَتانِ العَميقَةُ والسَّطْحِيَّة)

fascia thoracia TA اللِّفافَةُ الصَّدْرِيَّة

fascia thoracolumbalis TA اللِّفافَةُ الصَّدْرِيَّةُ القَطَنِيَّة

femoral fascia اللِّفافَةُ الفَخِذِيَّة

fibroareolar fascia (fascia superficialis) اللِّفافَةُ اللِّيفِيَّةُ الهالِيَّة (اللِّفافَةُ السَّطْحِيَّة)

Gerota's fascia (fascia renalis) لِفافَةُ جيروتا (اللِّفافَةُ الكُلَوِيَّة)

hypogastric fascia (pelvic fascia) اللِّفافَةُ الخَثَلِيَّة (اللِّفافَةُ الحَوضِيَّة)

iliac fascia اللِّفافَةُ الحَرْقَفِيَّة

iliopectineal fascia (arcus iliopectineus) اللِّفافَةُ الحَرْقَفِيَّةُ العانِيَّة (القَوْسُ الحَرْقَفِيَّةُ العانِيَّة)

inferior fascia of urogenital diaphragm اللِّفافَةُ الحِجابِيَّةُ البَولِيَّةُ التَّناسُلِيَّةُ السُّفْلِيَّة

infundibuliform fascia (fascia spermatica interna) اللِّفافَةُ القِمْعِيَّة (اللِّفافَةُ الغائِرَةُ لِلحَبْلِ المَنَوِيّ)

intercolumnar fascia (fascia cremasterica) اللِّفافَةُ بَيْنَ الأَعْمِدَة (لِفافَةُ العَضَلَةُ المُشَمِّرَة)

internal abdominal fascia (fascia transversalis) اللِّفافَةُ البَطْنِيَّةُ الغائِرَة (اللِّفافَةُ المُسْتَعْرِضَة)

internal spermatic fascia اللِّفافَةُ الغائِرَةُ للحَبْلِ المَنَوِيّ

ischioprostatic fascia (fascia diaphragmatica urogenitalis inferior) اللِّفافَةُ الإِسْكِيَّةُ البروسْتاتِيَّة (اللِّفافَةُ الحِجابِيَّةُ البَولِيَّةُ ،لتَّناسُلِيَّةُ السُّفْلِيَّة)

ischiorectal fascia (fascia diaphragmatis pelvis inferior) اللِّفافَةُ الإِسْكِيَّةُ المُسْتَقيمِيَّة (اللِّفافَةُ الحِجابِيَّةُ الحَوضِيَّةُ السُّفْلِيَّة)

lumbodorsal fascia اللِّفافَةُ القَطَنِيَّةُ الظَّهْرِيَّة

masseteric fascia لِفافَةُ الماضِغَة

middle perineal fascia (fascia diaphragmatis urogenitalis superior) اللِّفافَةُ العِجانِيَّةُ المُتَوَسِّطَة (اللِّفافَةُ الحِجابِيَّةُ البَولِيَّةُ التَّناسُلِيَّةُ العُلْوِيَّة)

nuchal fascia اللِّفافَةُ القَفَوِيَّة

obturator fascia اللِّفافَةُ المُسِدَّة

orbital fasciae اللِّفافاتُ الحَجاجِيَّة

palmar fascia (aponeurosis palmaris) اللِّفافَةُ الرَّاحِيَّة (السِّفاقُ الرَّاحِيّ)

palpebral fascia (septum orbitale) اللِّفافَةُ الجَفْنِيَّة (الحاجِزُ الحَجاجِيّ)

parietal pelvic fascia, parietal fascia of pelvis (fascia pelvis parietalis) اللِّفافَةُ الجِدارِيَّةُ للحَوْض

parotid fascia اللِّفافَةُ النَّكَفِيَّة

pectineal fascia اللِّفافَةُ العانِيَّة

pectoral fascia اللِّفافَةُ الصَّدْرِيَّة

pelvic fascia اللِّفافَةُ الحَوضِيَّة

pelviprostatic fascia (fascia prostatae) اللِّفافَةُ الحَوضِيَّةُ البروسْتاتِيَّة (اللِّفافَةُ البروسْتاتِيَّة)

pharyngobasilar fascia اللِّفافَةُ البُلْعومِيَّةُ القاعِدِيَّة

phrenicopleural fascia اللِّفافَةُ الحِجابِيَّةُ الجَنْبِيَّة

plantar fascia (aponeurosis plantaris) اللِّفافَةُ الأَخْمَصِيَّة (السِّفاقُ الأَخْمَصِيّ)

posterior longitudinal fascia اللِّفافَةُ الطُّولانِيَّةُ الخَلْفِيَّة

reflexum) اللِّفافَةُ المُثَلَّثَةُ البَطْنِيَّة (الرِّباطُ الأُرْبِيُّ المُنْعَكِس)

triangular fascia of Macalister (musculus pyramidalis) اللِّفافَةُ المُثَلَّثَةُ لماك اليستر (العَضَلَةُ الهَرَمِيَّة)

triangular fascia of Quain (ligamentum inguinale reflexum) اللِّفافَةُ المُثَلَّثَةُ لكوين (الرِّباطُ الأُرْبِيُّ المُنْعَكِس)

Tyrrell's fascia (septum rectovesicale) لِفافَةُ تيرين (الحاجِزُ المُسْتَقيمِيُّ المَثانِيّ)

visceral fascia of pelvis اللِّفافَةُ الحَشوِيّة للحَوْض

volar fascia (aponeurosis palmaris) اللِّفافَةُ الرَّاحِيَّة (السِّفاقُ الرّاحِيّ)

fascial **لِفافِيّ**

fascial sheath of prostate العِمْدُ اللِّفافِيُّ للبرُوسْتاتَة

fascicular **حُزْمِيّ**

fascicular zone مِنْطَقَةٌ حُزْمِيَّة

fasciculated **مُحَزَّم**

fasciculi TA [sing: fasculus] **حُزَم** [ف: حُزْمَة]

fasciculi longitudinales ligamenti cruciformis atlantis TA الحُزَمُ الطُّولانِيَّةُ للرِّباطِ الصَّليبِيِّ الشَّكْل للفَهْقَة

fasciculi longitudinales pontis TA الحُزَمُ الطُّولانِيَّةُ للجِسْر

fasciculi proprii TA الحُزَمُ المَخْصوصَة

fasciculi proprii dorsales medullae spinalis TA الحُزَمُ المَخْصوصَةُ النُّخاعِيَّةُ الظَّهْرانِيَّة

fasciculi proprii laterales الحُزَمُ المَخْصوصَةُ الوَحْشِيَّة

fasciculi proprii medullae spinalis الحُزَمُ المَخْصوصَةُ النُّخاعِيَّة

fasciculi proprii posteriores medullae spinalis TA الحُزَمُ المَخْصوصَةُ النُّخاعِيَّةُ الخَلْفِيَّة

fasciculi proprii ventrales medullae spinalis TA الحُزَمُ المَخْصوصَةُ النُّخاعِيَّةُ البَطْنانِيَّة

fasciculi pyramidales medullae oblongatae (fibrae pyramidales medullae oblongatae) الحُزَمُ الهَرَمِيَّةُ للبَصَلَة (الأَلْيافُ الهَرَمِيَّةُ لِلبَصَلَة)

fasciculi transversi aponeurosis palmaris TA الحُزَمُ المُسْتَعْرِضَةُ للسِّفاقِ الرَّاحِيّ

prevertebral fascia (lamina prevertebralis) اللِّفافَةُ أَمامَ الفِقْرِيَّة (الصَّفيحَةُ أَمامَ الفِقْرِيَّة)

proper fascia of neck اللِّفافَةُ المَخْصوصَةُ للرَّقَبَة

rectal fascia (fascia diaphragmatis pelvis superior) اللِّفافَةُ المُسْتَقيمِيَّة (اللِّفافَةُ الحِجابِيَّةُ العُلْوِيَّةُ لِلحَوض)

rectoabdominal fascia (vagina musculi recti abdominis) لِفافَةُ العَضَلَةِ المُسْتَقيمَةِ البَطْنِيَّةُ (غِمْدُ العَضَلَةِ المُسْتَقيمَةِ البَطْنِيَّة)

rectovesical fascia (fascia diaphragmatis pelvis superior) اللِّفافَةُ المُسْتَقيمِيَّةُ المَثانِيَّة (اللِّفافَةُ الحِجابِيَّةُ العُلْوِيَّةُ لِلحَوض)

Richet's fascia لِفافَةُ ريشيه (في الوَريدِ السُّرِّيّ)

scalene fascia (membrana suprapleuralis) اللِّفافَةُ الأَخْمَعِيَّة (الغِشاءُ فَوقَ الجَنْبَة)

Scarpa's fascia لِفافَةُ سكاربا (الطبقة العميقة من اللفافة تحت جلد البطن)

semilunar fascia (aponeurosis musculi bicipitis brachii) اللِّفافَةُ الهِلالِيَّة (سِفاقُ العَضَلَةِ ذاتِ الرَّأْسَينِ العَضُدِيَّة)

Sibson's fascia (membrana suprapleuralis) لِفافَةُ سيبسون (الغِشاءُ فَوقَ الجَنْبَة)

subperitoneal fascia اللِّفافَةُ تَحْتَ الصِّفاق

superficial fascia (1. fascia superficialis 2. tela subcutanea) 1. اللِّفافَةُ السَّطْحِيَّةُ 2. النَّسيجَةُ تَحْتَ الجِلْد

superficial fascia of perineum اللِّفافَةُ العِجانِيَّةُ السَّطْحِيَّة

superficial perineal fascia اللِّفافَةُ العِجانِيَّةُ السَّطْحِيَّة

superior fascia of urogenital diaphragm اللِّفافَةُ الحِجابِيَّةُ البَولِيَّةُ التَّناسُلِيَّةُ العُلْوِيَّة

temporal fasciae اللِّفافَتانِ الصُّدْغِيَّتان

thoracic fascia اللِّفافَةُ الصَّدْرِيَّة

thoracolumbar fascia اللِّفافَةُ الصَّدْرِيَّةُ القَطَنِيَّة

thyrolaryngeal fascia اللِّفافَةُ الدَّرَقِيَّةُ الحَنْجَرِيَّة

transverse fascia اللِّفافَةُ المُسْتَعْرِضَة

triangular fascia of abdomen (ligamentum inguinale

fasciculi transversi aponeurosis plantaris TA
الحُزَمُ المُسْتَعْرِضَةُ للسِّفاقِ الأَخْمَصِيّ

fasciculus TA [pl. fasciculi] **حُزْمَةٌ** [ج: حُزَم]

fasciculus aberrans of Monakow (tractus rubrospinalis) حُزْمَةُ موناكوف الزَّائِغَة (السَّبِيلُ لحَمْراوِيُّ النُّخاعِيّ)

fasciculus acusticus (striae medullares ventriculi quarti) الحُزْمَةُ السَمْعِيَّة (السُّطورُ البَصَلِيَّةُ لِلبَطِينِ الرَّابع)

fasciculus anterior proprius (Flechsigi) الحُزْمَةُ المَخْصوصةُ الأَمامِيَّة (لفليشزيغ)

fasciculus anterolateralis superficialis (Gowersi) الحُزْمَةُ الأَمامِيَّةُ الوَحْشِيَّةُ السَّطْحِيَّةُ لغاورسي

fasciculus atrioventricularis TA الحُزْمَةُ الأُذَينِيَّةُ البُطَينِيَّة

fasciculus cerebellospinalis (tractus spinocerebellaris posterior) الحُزْمَةُ المُخَيخِيَّةُ النُّخاعِيَّة (السَّبِيلُ النُّخاعِيُّ المُخَيخِيُّ الخَلْفِيّ)

fasciculus cerebrospinalis anterior (tractus pyramidalis anterior) الحُزْمَةُ المُخِّيَّةُ النُّخاعِيَّةُ الأَمامِيَّة (السَّبِيلُ الهَرَمِيُّ الأَمامِيّ)

fasciculus cerebrospinalis lateralis (tractus pyramidalis lateralis) الحُزْمَةُ المُخِّيَّةُ النُّخاعِيَّةُ الوَحْشِيَّة (السَّبِيلُ الهَرَمِيُّ الوَحْشِيّ)

fasciculus cuneatus medullae oblongatae TA
الحُزْمَةُ الإِسْفينِيَّةُ للبَصَلَةِ

fasciculus cuneatus medullae spinalis TA الحُزْمَةُ الإِسْفينِيَّةُ للنُّخاع

fasciculus dorsolateralis (tractus dorsolateralis)
الحُزْمَةُ الظَّهْرانِيَّةُ الوَحْشِيَّة (السَّبِيلُ الظَّهْرانِيُّ الوَحْشِيّ)

fasciculus exilis الحُزْمَةُ المُباعِدَة (في الساق)

fasciculus gracilis (Golli) الحُزْمَةُ الرَّشيقَةُ (النَّاحِلَةُ) لغُول (الحُزْمَةُ (النَّاحِلَةُ) الرَّشيقَةُ النُّخاعِيَّة)

fasciculus gracilis medullae oblongatae TA الحُزْمَةُ الرَّشيقَةُ (النَّاحِلَةُ) البَصَلِيَّة

fasciculus gracilis medullae spinalis TA الحُزْمَةُ الرَّشيقَةُ (النَّاحِلَةُ) النُّخاعِيَّة

fasciculus interfascicularis TA الحُزْمَةُ بَينَ الحُزْمَتَين

fasciculus lateralis plexus brachialis TA الحُزْمَةُ الوَحْشِيَّةُ للضَّفيرَةِ العَضُدِيَّة

fasciculus lateralis proprius (Flechsigi) الحُزْمَةُ الوَحْشِيَّةُ المَخْصوصَة (لفليشزيغ)

fasciculus lenticularis الحُزْمَةُ العَدَسِيَّة

fasciculus longitudinalis dorsalis inferior TA
الحُزْمَةُ الطُّولانِيَّةُ الظَّهْرانِيَّةُ السُّفْلِيَّةُ (للمُخّ)

fasciculus longitudinalis dorsalis TA الحُزْمَةُ الطُّولانِيَّةُ الظَّهْرانِيَّة

fasciculus longitudinalis medialis medullae oblongatae الحُزْمَةُ الطُّولانِيَّةُ الإِنْسِيَّةُ للبَصَلَة

fasciculus longitudinalis medialis TA الحُزْمَةُ الطُّولانِيَّةُ الإِنْسِيَّة

fasciculus longitudinalis medialis pontis الحُزْمَةُ الطُّولانِيَّةُ الإِنْسِيَّةُ للجِسْر

fasciculus longitudinalis superior cerebri TA
الحُزْمَةُ الطُّولانِيَّةُ العُلْوِيَّةُ للمُخّ

fasciculus mamillotegmentalis TA الحُزْمَةُ الحَلَمِيَّةُ السَّقيفِيَّة

fasciculus mamillothalamicus TA الحُزْمَةُ الحَلَمِيَّةُ المِهادِيَّة

fasciculus medialis plexus brachialis TA الحُزْمَةُ الإِنْسِيَّةُ للضَّفيرَةِ العَضُدِيَّة

fasciculus occipitofrontalis inferior الحُزْمَةُ القَذالِيَّةُ الجَبْهِيَّةُ السُّفْلِيَّة

fasciculus of Foville (tractus spinocerebellaris posterior) حُزْمَةُ فوفيل (السَّبِيلُ النُّخاعِيُّ المُخَيخِيُّ الخَلْفِيّ)

fasciculus of Gowers (tractus spinocerebellaris anterior) حُزْمَةُ غاور (السَّبِيلُ النُّخاعِيُّ المُخَيخِيُّ الأَمامِيّ)

fasciculus of Rolando (funiculus of Rolando) حُزْمَةُ رولاندو (حَبْلَةُ رولاندو)

fasciculus of Turck (tractus pyramidalis anterior)
حُزْمَةُ تورك (السَّبِيلُ الهَرَمِيُّ الأَمامِيّ)

fasciculus olivocochlear (tactus olivocochlearis)
الحُزْمَةُ الزَّيتونِيَّةُ القَوقَعِيَّة (السَّبِيلُ الزَّيتونِيُّ القَوقَعِيّ)

fasciculus parieto-occipitopontinus TA الحُزْمَةُ الجِدارِيَّةُ القَذالِيَّةُ الجِسْرِيَّة
fasciculus posterior plexus brachialis TA الحُزْمَةُ الخَلْفِيَّةُ للضَّفِيرَةِ العَضُدِيَّة
fasciculus prosencephalicus medialis الحُزْمَةُ الإِنْسِيَّةُ للدِّمَاغِ المُقَدَّم
fasciculus pyramidalis anterior (anterior pyramidal tract) الحُزْمَةُ الهَرَمِيَّةُ الأَمامِيَّة (السَّبِيلُ الهَرَمِيُّ الأَمامِيّ)
fasciculus pyramidalis lateralis (lateral pyramidal tract) الحُزْمَةُ الهَرَمِيَّةُ الوَحْشِيَّة (السَّبِيلُ الهَرَمِيُّ الوَحْشِيّ)
fasciculus pyramidalis medullae oblongatae TA الحُزْمَةُ الهَرَمِيَّةُ البَصلِيَّة
fasciculus retroflexus TA الحُزْمَةُ خَلْفَ المُثْنِيَة
fasciculus rotundus (tractus solitarius medullae oblongatae) السَّبِيلُ المُنْفَرِدُ البَصَلِيّ
fasciculus subthalamicus TA الحُزْمَةُ تَحْتَ المِهادِيَّة
fasciculus sulcomarginalis الحُزْمَةُ التَّلَمِيَّةُ الهامِشِيَّة
fasciculus telencephalic medialis الحُزْمَةُ الإِنْسِيَّةُ للدِّماغِ الانْتِهائِيّ
fasciculus thalamicus الحُزْمَةُ المِهادِيَّة
fasciculus thalamomamillaris (Vicq d'Azyri) الحُزْمَةُ الحَلَمِيَّةُ المِهادِيَّة (لفيك دازير)
fasciculus triangularis TA الحُزْمَةُ المُثَلَّثَة
fasciculus uncinatus TA الحُزْمَةُ الشِّصِّيَّة
fasciola [pl. fasciolae] **شَرِيطَة** [ج: شَرائِط]
fasciola cinerea (gyrus fasciolaris) الشَّرِيطَةُ السِّنْجابِيَّة (التَّلْفِيفُ الشَّرِيطِيّ)
fasciola cinerea cinguli (gyrus fasciolaris) الشَّرِيطَةُ السِّنْجابِيَّةُ الحِزامِيَّة (التَّلْفِيفُ الشَّرِيطِيّ)
fasciola dentato (gyrus dentatus) الشَّرِيطَةُ المُسَنَّنَة (التَّلْفِيفُ المُسَنَّن)
fasciolae [sing. fasciola] **شَرائِط** [ف: شَرِيط وشَرِيطَة]
fasciolar **شَرِيطِيّ**
fascioscapulohumeral **لِفافِيٌّ كَتِفِيٌّ عَضُدِيّ**
fastigatum **مُؤَنَّف**
fastigial **النَّواةُ الأَوْجِيَّة**
fastigial nucleus أَوْجِيّ
fastigioreticular tract **السَّبِيلُ الأَوْجِيُّ الشَّبَكِيّ**
fastigiovestibular tract **السَّبِيلُ الأَوْجِيُّ الدِّهْلِيزِيّ**
Fat **دُهْن**
fat pad الوِسادَةُ الدُّهْنِيَّة (تَحْتَ الرَّضَفَة)
fatty **دُهْنِيّ**
fatty ball of Bichat (corpus adiposum buccae TA) كُرَةُ الشِّدْقِ الدُّهْنِيَّةُ لِبِيشا (الجِسْمُ الشِّدْقِيُّ الشَّحْمِيّ)
fatty capsule of kidney مِحْفَظَةُ الكُلْيَةِ الدُّهْنِيَّة
fauces TA **الحَلْق**
faucial **حَلْقِيّ**
faucial cavity جَوفُ الحَلْق
faucial pillar عِمَادُ الحَلْقِ
faucial tonsil لَوزَةٌ حَلْقِيَّة
faveolar **نُقَيْرِيّ**
faveolate **مُنَخْرَب**
faveoli **نُقَيرات**
faveolus (foveola) **سِنْخ؛ نُقَيرَة**
faviform **مُنَخْرَب**
feather **رِيشَة**
feather edge طَرَفٌ مُسْتَدِق
feature **قَسَمَة؛ مَلْمَح** [ج: قَسَمات؛ مَلامِح]
feeding **إطعام**
feeding center مَرْكَزُ الإِطْعام
feet [sing. foot] **أَقْدام** [ف: قَدَم]
Feiss' line **خَطُّ فايس**
Fem. intern. (femoribus internus) مختصر في **الجِهَةِ الغَائِرَة للفَخِذ**
female **أُنْثَى**
female gonad الغُدَّةُ التَّناسُلِيَّةُ الأُنْثَوِيَّةُ (المَبِيض)
female pudendum فَرْجُ المَرْأَة
female sheath (vagina) المَهْبِل
female urethral crest عُرْفُ الإِحْلِيلِ الأُنْثَوِي
feminine **أُنْثَوِيّ**
femora [sing. femur] **أَفْخاذ؛ فِخْذان** [ف: فَخِذ]
femoral **فَخِذِيّ**



the femoral triangle المثلث الفخذي

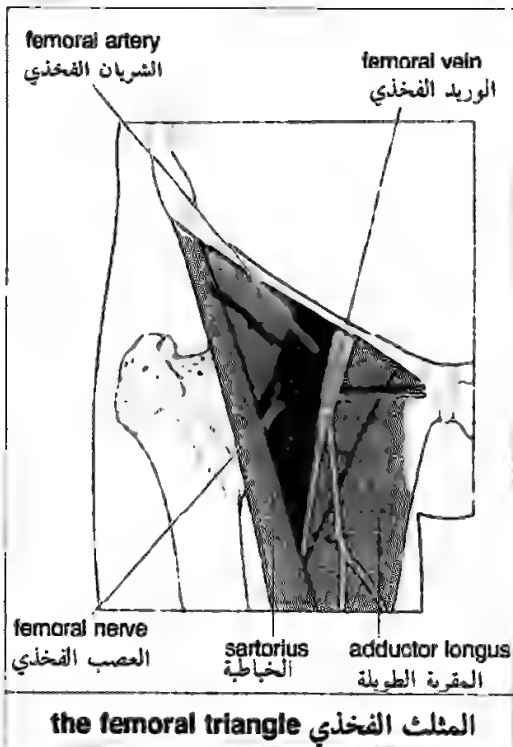

femoral aponeurosis (fascia lata femoris TA)
السِّفاقُ الفَخِذِيّ (اللِّفافَةُ الفَخِذِيَّةُ العَرِيضَة)

femoral artery الشِّرْيانُ الفَخِذيّ

femoral articulation (articulatio coxae TA) مَفْصِلُ الفَخِذ (مَفْصِلُ الوَرِك)

femoral bone (femur) الفَخِذِيّ ؛ عَظْمُ الفَخِذ

femoral canal النَّفَقُ الفَخِذيّ

femoral crest (linea aspera femoris) العُرْفُ الفَخِذيّ (الخَطُّ الخَشِنُ لعَظْم الفَخِذ)

femoral fascia اللِّفافَةُ الفَخِذِيَّة

femoral fossa (anulus femoralis) الحُفْرَةُ الفَخِذيَّة (الحلَقَةُ الفَخِذِيَّة)

femoral fovea (annulus femoralis) النُّقْرَةُ الفَخِذيَّة (الحَلَقَةُ الفخذية)

femoral muscle (musculus vastus intermedius)
العَضَلَةُ الفَخِذِيَّة (العَضَلَةُ العَرِيضَةُ المُتَوَسِّطَة)

femoral nerve العَصَبُ الفَخِذِيّ



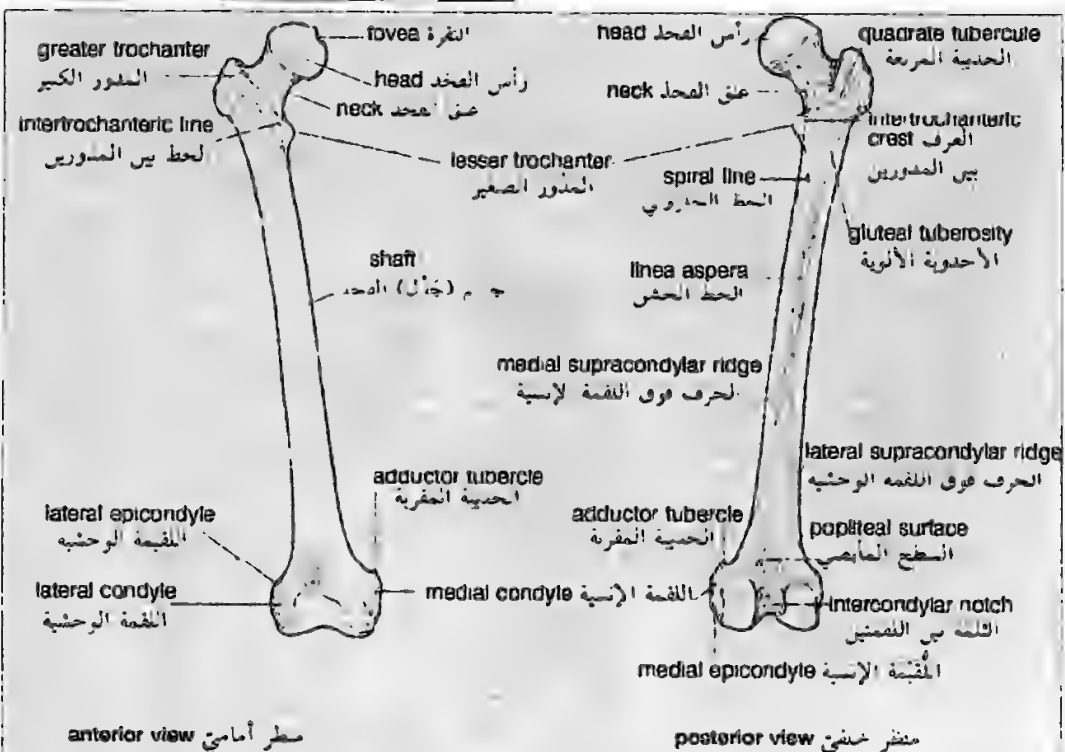

the right femur عظمة الفخذ اليمنى

femoral opening (hiatus tendineus) الفُتْحَةُ الفَخِذِيَّة (الفُرْجَةُ الوَتَرِيَّة)

femoral plexus (plexus femoralis TA) الضَّفِيرَةُ الفخِذِيَّة

femoral region النَّاحِيَةُ الفَخِذِيَّة

femoral ring الحَلَقَةُ الفَخِذِيَّة

femoral sheath الغِمْدُ الفَخِذِيُّ (غِمْدُ الأوعِيَةِ الفَخِذِيَّة)

femoral torsion angle زاوِيَةُ المَيَلانِ لِعَظْمِ الفَخِذ

femoral triangle, femoral trigone المُثَلَّثُ الفَخِذِيّ

femoral vein الوَرِيدُ الفَخِذِيّ

femorohumeral index **المَنْسَبُ الفَخِذِيُّ العَضُدِيّ**

femoroiliac **فَخِذِيٌّ حَرْقَفِيّ**

femoropatellar joint **المَفْصِلُ الفَخِذِيُّ الرَّضَفِيّ**

femoropopliteal **فَخِذِيٌّ مَأْبِضِيّ**

femoropopliteal vein الوَرِيدُ الفَخِذِيُّ المَأْبِضِيّ

femorotibial **فَخِذِيٌّ ظُنْبوبِيّ**

femorotibial joint المَفْصِلُ الفَخِذِيُّ الظُّنْبوبِيّ

femur TA [pl. femora] **عَظْمُ الفَخِذ؛ الفَخِذِيّ**

fenestra [pl. fenestrae] **نافِذَة** [ج: نَوافِذ]

fenestra choledocha نافِذَةُ قَناةِ الصَّفْراء

fenestra cochleae TA النافِذَةُ القَوقَعِيَّة

fenestra nov-ovalis نافِذَةٌ جَديدَةٌ بَيْضَوِيَّة (نافِذَةٌ دِهْليزِيَّةٌ اِصْطِناعِيَّة)

fenestra vestibuli TA النَّافِذَةُ الدِّهْليزِيَّة

fenestrae [sing. fenestra] **نافِذِيّ؛ نَوافِذ** [ف: نافِذَة]

fenestrated **مُنَوفَذ؛ مُثَقَّب**

fenestrated membrane غِشاءٌ مُنَوفَذ؛ غِشاءٌ مُثَقَّب

Ferrein's canal (rivus lacrimalis) **قَناةُ فِرَّان** (التُّرْعَةُ الدَّمْعِيَّة)

Ferrein's ligament **رِباطُ فِرَّان** (القسم السميك الخارجي من محفظة المفصل الصدغي الفكي)

fertilization **الإِخْصاب**

fetal **جَنينِيّ**

fetal adnexa مُلْحَقاتُ الجَنين

fetal cartilage غُضْروفٌ جَنينِيّ

fetal electrocardiography تَخْطيطُ كَهْرَبِيَّةِ قَلْبِ الجَنين

fetal membrane غِشاءُ الجَنين

fetal mortality (stillbirth rate) مُعَدَّلُ وَفَاتِ الأَجِنَّة (مُعَدَّلُ الإِمْلاص)



fertilization الإخْصاب

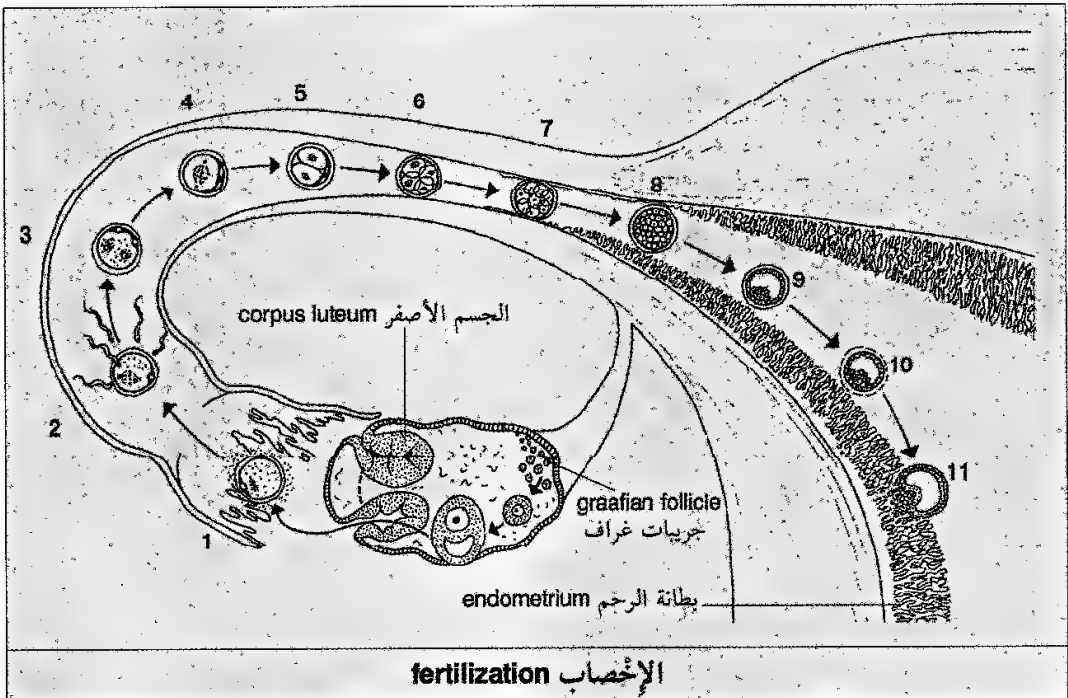

fetal triangle المُثَلَّثُ الجَنينيّ

fetus **جَنين**

fibra TA [pl. fibrae] **لِيْف** [ج: أَلْياف]

fibrae TA [sing. fibra] **أَلْياف** [ف: لِيْف]

fibrae annulares الأَلْيافُ الحَلَقِيَّة (في القدم واليد)

fibrae arcuatae cerebri TA الأَلْيافُ المُقَوَّسَةُ للمُخّ

fibrae arcuatae externae dorsales TA الأَلْيافُ المُقَوَّسَةُ الظَّاهِرَةُ الظَّهْرانِيَّة

fibrae arcuatae externae TA الأَلْيافُ المُقَوَّسَةُ الظَّاهِرَة

fibrae arcuatae externae ventrales TA الأَلْيافُ المُقَوَّسَةُ الظَّاهِرَةُ البَطْنانِيَّة

fibrae arcuatae internae TA الأَلْيافُ المُقَوَّسَةُ الغائِرَة

fibrae circulares musculi ciliaris TA الأَلْيافُ الدَّائِرِيَّةُ للعَضَلَةِ الهَدَبِيَّة

fibrae corticonucleares TA الأَلْيافُ القِشْرِيَّةُ النَّوَوِيَّة

fibrae corticopontinae TA الأَلْيافُ القِشْرِيَّةُ الجِسْرِيَّة

fibrae corticoreticulares TA الأَلْيافُ القِشْرِيَّةُ الشَّبَكِيَّة

fibrae corticospinales TA الأَلْيافُ القِشْرِيَّةُ النُّخاعِيَّة

fibrae intercrurales TA الأَلْيافُ بَيْنَ السُّوَيقات

fibrae lentis TA الأَلْيافُ العَدَسِيَّة

fibrae meridionales (Brueckei) الأَلْيافُ الخَطّ-طُوْلِيَّة (لبروك)

fibrae meridionales musculi ciliaris TA الأَلْيافُ الخَطّ-طُوْلِيَّةُ للعَضَلَةِ الهَدَبِيَّة

fibrae obliquae gastricae TA, fibrae obliquae ventriculi TA الأَلْيافُ المائِلَةُ للمَعِدَة

fibrae periventriculares TA الأَلْيافُ المُحِيْطَةُ بالبُطَين

fibrae pontis profundae الأَلْيافُ الجِسْرِيَّةُ العَمِيقَة

fibrae pontis superficiales الأَلْيافُ الجِسْرِيَّةُ السَّطْحِيَّة

fibrae pontis transversae TA الأَلْيافُ الجِسْرِيَّةُ المُسْتَعْرِضَة

fibrae propriae (fibrae arcuatae cerebri) الأَلْيافُ المَخْصوصَة (الأَلْيافُ المُقَوَّسَةُ للمُخّ)

fibrae pyramidales medullae oblongatae الأَلْيافُ المُخِّيَّةُ البَصَلِيَّة

fibrae zonulares TA الأَلْيافُ النُّطَيقِيَّة (للعدسة)

fibre **لِيْف**

fibriform **لِيْفِيُّ الشَّكْل**

fibril **لُيَيف** [ج: لُيَيْفات]

fibrilla [pl. fibrillae] **لُيَيف** [ج: لُيَيْفات]

fibrillae [sing. fibrilla] **لُيَيفات** [ف: لُيَيْف]

fibrillar, fibrillary **لُيَيفِيّ**

fibrillary glia دِبْقٌ عَصَبِيٌّ لُيَيفِيّ

fibrillated **لُيَيفاتِيّ** (مُكَوَّن من لُيَيفات)

fibrocartilagines [sing. fibrocartilago] **غَضاريفُ مُلَيَّفَة** [ف: غُضْروفٌ مُلَيَّف]

fibrocartilaginous متعلق **بالغُضْروفِ المُلَيَّف؛ لِيفِيٌّ غُضْروفِيّ**

fibrocartilaginous joint (symphysis) مَفْصِلٌ لِيفِيٌّ غُضْروفِيّ (ارْتِفاق)

fibrocartilaginous lip of acetabulum الشَّفَةُ اللِّيفِيَّةُ الغُضْروفِيَّةُ للحُقّ

fibrocartilaginous ring of tympanic membrane الحَلَقَةُ اللِّيفِيَّةُ الغُضْروفِيَّةُ للغِشاءِ الطَّبْلِيّ

fibrocartilago [pl. fibrocartilagines] **غُضْروفٌ مُلَيَّف** [ج: غضاريفُ مُلَيَّفة]

fibrocartilago basilaris (synchondrosis spheno-

placenta المشيمة
amniotic fluid السَّلَى
umbilical cord السرر
yolk duct القناة المحية
amnion السلى
chorion المشيماء
decidua الساقط

fetal membranes أغشية الجنين

occipitalis) الغُضْروفُ المُلَيَّفُ القاعِدِيّ (الالْتِحامُ الغُضْروفِيُّ الوَتَدِيُّ القَذالِيّ)

fibrocartilago navicularis الغُضْروفُ المُلَيَّفُ الزَّورَقِيّ

fibrocaseous لِيفِيٌّ جُبْنِيّ

fibroelastic لِيفِيٌّ مَارِن؛ لِيفِيٌّ مَرِن

fibroelastic membrane of larynx الغِشاءُ اللِّيفِيُّ المَرِنُ للحَنْجَرَة

fibromuscular لِيفِيٌّ عَضَلِيّ

fibromuscular junction مَوصِلٌ لِيفِيٌّ عَضَلِيّ

fibrous لِيفِيّ

fibrous appendix of liver الزَّائِدَةُ اللِّيفِيَّةُ للكَبِد

fibrous arch of soleus muscle (arcus tendineus musculi solei TA) القَوسُ اللِّيفِيَّةُ للعَضَلَةِ النَّعْلِيَّة (قَوسُ وَتَرِ العَضَلَةِ النَّعْلِيَّة)

fibrous capsule مِحْفَظَةٌ لِيفِيَّة

fibrous capsule of corpora cavernosa of penis المِحْفَظَةُ اللِّيفِيَّةُ لِلجِسْمِ الكَهْفِيّ للقَضِيب

fibrous capsule of graafian follicle المِحْفَظَةُ اللِّيفِيَّةُ لحُرَيبِ غراف

fibrous capsule of kidney المِحْفَظَةُ اللِّيفِيَّةُ للكُلْيَة

fibrous capsule of liver المِحْفَظَةُ اللِّيفِيَّةُ للكَبِد

fibrous capsule of spleen المِحْفَظَةُ اللِّيفِيَّةُ للطِّحال

fibrous capsule of testis المِحْفَظَةُ اللِّيفِيَّةُ للخُصْيَة

fibrous capsule of thyroid gland المِحْفَظَةُ اللِّيفِيَّةُ للدَّرَق

fibrous coat غِلاَلَةٌ لِيفِيَّة

fibrous coat of corpus cavernosum of penis الغِلاَلَةُ اللِّيفِيَّةُ لِلجِسْمِ الكَهْفِيّ للقَضيب

fibrous coat of eye الغِلاَلَةُ اللِّيفِيَّةُ للعَين

fibrous coat of ovary الغِلاَلَةُ اللِّيفِيَّةُ للمَبيض

fibrous coat of testis الغِلاَلَةُ اللِّيفِيَّةُ للخُصْيَة

fibrous fasciculus of biceps muscle (aponeurosis musculi bicipitis brachii) الحُزْمَةُ اللِّيفِيَّةُ للعَضَلَةِ ذاتِ الرَّأْسَين (سِفاقُ العَضَلةِ ذاتِ الرَّأْسَينِ العَضُدِيَّة)

fibrous joint (junctura fibrosa) مَفْصِلٌ لِيفِيّ (مَوصِلٌ لِيفِيّ)

fibrous layer of articular capsule الطَّبَقَةُ اللِّيفِيَّةُ لِمِحْفَظَةِ المَفْصِل

fibrous membrane of articular capsule الغِشاءُ اللِّيفِيُّ لِمِحْفَظَةِ المَفْصِل

fibrous ring of intervertebral disk الحَلَقَةُ اللِّيفِيَّةُ للقُرْصِ بَينَ الفِقْرَتَين

fibrous sheath of optic nerve الغِمْدُ اللِّيفِيُّ للعَصَبِ البَصَرِيّ

fibrous sheath of tendon الغِمْدُ اللِّيفِيُّ للوَتَر

fibrous tubercle دَرَنَةٌ مُتَلَيِّفَة

fibrous tunic of eyeball (tunica fibrosa bulbi) الغِلاَلَةُ اللِّيفِيَّةُ للمُقْلَة

fibrous tunic of liver (tunica fibrosa hepatis) الغِلاَلَةُ اللِّيفِيَّةُ للكَبِد

fibula TA الشَّظِيَّة

fibular شَظَوِيّ

fibular artery الشِّرْيانُ الشَّظَوِيّ

fibular bone عَظْمُ الشَّظِيَّة

fibular condyle of femur (condylus lateralis femoris) اللُّقْمَةُ الشَّظَوِيَّةُ للفَخِذ (لُقْمَةُ الفَخِذِ الوَحْشِيَّة)

fibular incisure of tibia الثُّلْمَةُ الشَّظَوِيَّةُ للظُّنْبوب

fibular notch الثُّلْمَةُ الشَّظَوِيَّة

fibularis TA شَظَوِيّ

fibulocalcaneal شَظَوِيٌّ عَقِبِيّ

fidicinales (musculi lumbricales manus) عَضَلاتُ اليَدِ الخَراطينِيَّة

field ساحَة

field H ساحَةُ H

field H_2 ساحَةُ H_2

field of consciousness ساحَةُ الوَعْي

Fielding's membrane (tapetum) غِشاءُ فيلدينغ (البِساط)

fifth خامِس

fifth nerve (nervus trigeminus) العَصَبُ الخامِس (العَصَبُ المُبْهَم)

fifth ventricle (cavitas septi pellucidi) البُطَينُ الخامِس

الخَمَلِيَّةُ للبُوق

fimbriated fold الطَّيَّةُ المُخْمَلَة (للجام اللسان)

fimbriation **تَخَمُّل**

fimbriatum **مُخمَّل**

fimbriodentate **خَمَلِيٌّ مُسَنَّنِيّ** (متعلق بالخمل والنواة المسننة في الدماغ)

final **نِهائِيّ**

final common pathway السَّبيلُ المُشْتَرَكُ النِّهائِيّ

fine structure **بِنْيَةٌ دَقِيقَةٌ**

finger **إِصْبَع** [ج. أصابع]

finger nails أَظْفَارُ الأَصَابِع

Finochietto's stirrup **رِكابُ فينوكيتو** (مُمَدَّةٌ للساق في تجبير كسور الساق)

first **أَوَّل**

first carpal bone (os trapezium) العَظْمُ الرُّسْغِيُّ الأَوَّل (العَظْمُ المُرَبَّعِيّ)

first cuneiform bone (os cuneiform mediale) العَظْمُ الإِسْفِينِيُّ الأَوَّل (العَظْمُ الإِسْفِينِيُّ الإِنْسِيّ)

first finger الإِبْهام

first head of triceps brachii muscle (caput longum musculi tricipitis brachii) الرَّأْسُ الأَوَّلُ للعَضَلَةِ الثُّلاثِيَّةِ الرُّؤوسِ العَضُدِيَّة (الرَّأْسُ الطَّويلُ لِلعَضَلَةِ الثُّلاثِيَّةِ الرُّؤوسِ العَضُدِيَّة)

first head of triceps extensor cubiti muscle (caput longum musculi tricipitis brachii) الرَّأْسُ الأَوَّلُ للعَضَلَةِ الثُّلاثِيَّةِ الرُّؤوسِ الباسِطَةِ للمِرْفَق (الرَّأْسُ الطَّويلُ لِلعَضَلَةِ الثُّلاثِيَّةِ الرُّؤوسِ العَضُدِيَّة)

first incisor القاطِعَةُ الأُولَى (الثَّنِيَّة) [ج: الثَّنايا]

first nerve (nervus olfactorius) العَصَبُ الأَوَّل (العَصَبُ الشَّمِّيّ)

first premolar الضَّاحِكَةُ الأُولَى

first tarsal bone (os cuneiform mediale) العَظْمُ الكاحِلِيُّ الأَوَّل (العَظْمُ الإِسْفِينِيُّ الإِنْسِيّ)

first ventricle of cerebrum (ventriculus lateralis cerebri) البُطَيْنُ المُخِّيُّ الأَوَّل (البُطَينُ المُخِّيُّ الجانِبِيّ)

fissula **فُلَيح**

(جَوفُ الحاجِزِ الشَّفَّاف)

fila [sing. filum], **filamenta** **خُيوط** [ف: خيط]

fila anastomotica nervi acustici الخُيوطُ التَّفاغُرِيَّةُ للعَصَبِ السَّمْعِيّ

fila olfactoria (nervi olfactorii) الخُيوطُ الشَّمِّيَّة (الأَعْصابُ الشَّمِّيَّة)

fila radicularia nervorum spinalium خُيوطُ جُذورِ الأَعْصابِ النُّخاعِيَّة

filaceous **خَيطِيّ**

filamenta [sing. filamentum] **خُيوط** [ف. خَيط]

filamentous **خَيطِيّ**

filamentum [pl. flamenta] **خَيط** [ج: خُيُوط]

filar **خَيطِيّ**

filiform papillae **الحُلَيماتُ الخَيطِيَّة**

fillet **خَبيبة** (شريط طويل من الألياف العصبية)

filtrum ventriculi **النَّثْرَةُ البُطَينِيَّة** (وهدة في الجدار الوحشي لدهليز الحنجرة)

filum TA [pl. fila], **filamentum** **خَيط** [ج: خيوط]

filum terminale TA الخَيطُ الانْتِهائِيّ

filum durae matris spinalis TA, filum of spinal dura mater خَيطُ جافِيَةِ النُّخاع

filum terminale durale TA الخَيطُ الانْتِهائِيُّ الجافَوِيّ

filum terminale externum TA الخَيطُ الانْتِهائِيُّ الظَّاهِر

filum terminale internum TA الخَيطُ الانْتِهائِيُّ الغائِر

fimbria TA **خَمَل**

fimbria hippocampi TA خَمَلُ الحُصَين

fimbria ovarica TA الخَمَلُ المَبيضِيّ

fimbria of tongue خَمَلُ اللِّسان

fimbria of uterine tube, fimbria tubae uterinae TA خَمَلُ البوق

fimbrial **خَمَلِيّ**

fimbriated **مُخَمَّل**

fimbriated crest (plica fimbriata) العُرْفُ المُخَمَّلِيّ (الثَّنِيَّةُ المُخَمَّلَة) (في اللِّسان)

fimbriated extremity of fallopian tube النِّهايَةُ

fissula ante fenestram فُلَيجٌ أمامَ النَّافِذَة

fissura TA [fissurae], **fissure** **شَقّ** [ج: شُقوق]

fissura antitragohelicina TA الشَّقُّ المَرْزِيُّ الحِتارِيّ (في الأذن الظاهرة)

fissura calcarina (sulcus calcarinus) الشَّقُّ المِهْمازِيّ (التَّلَمُ المِهْمازِيّ)

fissura cerebri lateralis (Sylvii) شَقُّ سلفيوس الوَحْشِيُّ للمُخّ (التَّلَمُ الوحشِيُّ المُخّي)

fissura collateralis (sulcus collateralis) الشَّقُّ الرَّادِف (التَّلَمُ الرَّادِف)

fissura hippocampi (sulcus hippocampi) الشَّقُّ الحُصَينِيّ (التَّلَمُ الحُصَينِيّ)

fissura horizontalis cerebelli TA الشَّقُّ الأُفُقِيُّ المُخَيْخِيّ

fissura horizontalis pulmonis dextri TA الشَّقُّ الأُفُقِيُّ للرِّئَةِ اليُمْنَى

fissura ligamenti teretis TA شَقُّ الرِّباطِ المُدَوَّر (في الكبد)

fissura ligamenti venosi TA شَقُّ الرِّباطِ الوَرِيدِيّ

fissura longitudinalis cerebralis TA الشَّقُّ الطُّولانِيُّ للمُخّ

fissura mediana posterior medullae oblongatae الشَّقُّ النَّاصِفُ الخَلْفِيُّ للبَصَلَة

fissura obliqua pulmonis TA الشَّقُّ المائِلُ للرِّئَة

fissura orbitalis inferior TA الشَّقُّ السُّفْلِيُّ للحَجاج

fissura orbitalis superior TA الشَّقُّ العُلْوِيُّ للحَجاج

fissura parieto-occipitalis (sulcus parieto-occipitalis TA) الشَّقُّ الجِدارِيُّ القَذالِيّ (التَّلَمُ الجِدارِيُّ القَذالِيّ)

fissura petro-occipitalis TA الشَّقُّ الصَّخْرِيُّ القَذالِيّ

fissura petrosquamosa TA الشَّقُّ الصَّخْرِيُّ الصَّدَفِيّ

fissura petrotympanica TA الشَّقُّ الصَّخْرِيُّ الطَّبْلِيّ

fissura posterolateralis cerebelli TA الشَّقُّ الخَلْفِيُّ الوَحْشِيُّ للمُخَيخ

fissura prima cerebelli TA الشَّقُّ المُخَيخِيُّ الأوَّل

fissura pterygoidea الشَّقُّ الجَناحِيّ

fissura pterygomaxillaris TA الشَّقُّ الجَناحِيُّ للفَكّ

fissura secunda cerebelli TA الشَّقُّ المُخَيخِيُّ الثَّانِي العُلْوِيّ

fissura spheno-occipitalis الشَّقُّ الوَتَدِيُّ القَذالِيّ

fissura sphenopetrosa TA الشَّقُّ الوَتَدِيُّ الصَّخْرِيّ

fissura transversa cerebralis TA الشَّقُّ المُسْتَعْرِضُ للمُخّ

fissura tympanomastoidea TA الشَّقُّ الطَّبْلِيُّ الخُشَّائِيّ

fissura tympanosquamosa TA الشَّقُّ الطَّبْلِيُّ الصَّدَفِيّ

fissurae [sing. fissura] **شُقوق** [ف: شق]

fissurae cerebelli TA الشُّقُوقُ المُخَيخِيَّة

fissural **شَقِّيّ**

fissuration **تَشَقُّق**

fissure, fissura **شَقّ**

fissure for ligamentum teres شَقُّ الرِّباطِ المُدَوَّر (للكبد)

fissure for ligamentum venosum شَقُّ الرِّباطِ الوَرِيدِيّ

fissure of aqueduct of vestibule (apertura externa aqueductus vestibuli) شَقُّ المَسالِ الدِّهْلِيزِيّ (الفُتْحَةُ الظَّاهِرَةُ لِلمَسالِ الدِّهْلِيزِيّ)

fissure of Bichat (fissura transversa cerebri) شَقُّ بيشا (الشَّقُّ المُسْتَعْرِضُ المُخِّيّ)

fissure of ductus venosus (fossa ductus venosi) شَقُّ القَناةِ الوَرِيدِيَّة (حُفْرَةُ القَناةِ الوَرِيدِيَّة)

fissure of glottis (rima glottidis) شَقُّ المِزْمار (مَشَقُّ المِزْمار)

fissure of hippocampus (sulcus hippocampi) شَقُّ الحُصَين (تَلَمُ الحُصَين)

fissure of Monro (sulcus hypothalamicus) شَقُّ مونْرو (التَّلَمُ الوِطائِيّ)

fissure of palpebrae (rima palpebrarum) الشَّقُّ الجَفْنِيّ (مَشَقُّ الجَفْن)

fissure of pudendum (rima pudendi) الشَّقُّ الفَرْجِيّ (مَشَقُّ الفَرْج)

fissure of Rolando (sulcus centralis cerebri) شَقُّ رولانْدو (التَّلَمُ المَرْكَزِيُّ لِلمُخّ)

fissure of round ligament شَقُّ الرِّباطِ المُدَوَّر (في الكبد)
fissure of Sylvius (sulcus lateralis cerebri) شَقُّ سيلفيوس (التَّلَمُ الوَحْشِيُّ لِلمُخّ)
fissure of the venous ligament (fossa ductus venosi) شَقُّ الرِّباطِ الوَريدِيّ (حُفْرَةُ القَناةِ الوَريدِيَّة)
fissure of the vestibule (rima vestibuli) شَقُّ الدِّهْليز (مَشَقُّ الدِّهْليز)

fistula [pl. fistulae] **ناسور** [ج: نَواسير]

fistulae [sing. fistula] **نَواسير** [ف: ناسور]

fixation **تَثْبيت**
fixation plane مُسْتَوَى لِتَّثْبيت

fixator **مُثَبِّتَة**
fixator muscle عَضَلَةٌ مُثَبِّتَة
fixator muscle of base of stapes العَضَلَةُ المُثَبِّتَةُ لِقَاعِدَةِ العَظْمِ الرِّكابِيّ

fixed **ثابت**
fixed joint مَفْصِلٌ ثابِت
fixed support دِعامٌ ثابِت

flabby ridge **حَرْفٌ مُتَرَهِّل**

flaccid membrane **غِشاءٌ رِخْو**

flail **سائِب**
flail joint مَفْصِلٌ سائِب
flail mitral valve صِمامٌ مِتْرَالِيٌّ سائب

flange **شَفير**
flange splint جَبيرَةٌ شَفيرِيَّة (جَبيرَةٌ مُجَنَّحَة)

flank **الخاصِرَة**
flank bone (- os ilium) عَظْمُ الخاصِرَة (عَظْمُ الحَرْقَفَة)

flat **مُسَطَّح**
flat bone (os planum) عَظْمٌ مُسَطَّح
flat ridge حَرْفٌ مُسَطَّح
flat shape شَكْلٌ مُسَطَّح
flat surface سَطْحٌ مُسَطَّح
flat suture دَرْزٌ مُسَطَّح

flaval **أَصْفَر**
flaval ligament الرِّباطُ الأَصْفَر

Flechsig 's tract (tractus spinocerebellaris posterior) **سَبيلُ فليكسيغ** (السَّبيلُ النُّخاعِيُّ المُخَيخِيُّ الخَلْفِيّ)

Flechsig's cuticulum **جُلَيدَةُ فليخسيغ**

fleection **اِنْثِناء**

fleece **مَشْبوكَة**
fleece of Stilling مَشْبوكَةُ ستيلينغ

Fleischmann's follicle **جُرَيبُ فلايشمان** (في قاع الفم)

flexion **ثَنْيَة؛ ثَنْي**
flexion crease غَضَنُ الثَّنْيَة

flexor **مُثْنِيَة**
flexor canal (canalis carpi) نَفَقُ المُثْنِيَة (النَّفَقُ الرُّسْغِيّ)
flexor condyle of humerus (epicondylus medialis humeri) لُقْمَةُ العَضُد العَاطِفَة (لُقَيمَةُ العَضُد الإِنْسِيَّة)
flexor retinaculum (retinaculum flexorum manus TA) قَيدُ المُثْنِيات (قَيدُ مُثْنِياتِ اليَد)
flexor retinaculum of foot قَيدُ مُثْنِيَاتِ القَدَم
flexor retinaculum of hand قَيدُ مُثْنِيَاتِ اليَد
flexor surface السَّطْحُ المُثْنِي
flexor tunnel نَفَقُ العَضَلاتِ المُثْنِيَة

flexura TA [pl. flexurae], **flexure** **ثَنْيَة** [ج: ثَنْيَات]
flexura coli dextra TA الثَّنْيَةُ القَوْلُوْنِيَّةُ اليُمْنَى
flexura coli sinistra TA الثَّنْيَةُ القَوْلُوْنِيَّةُ اليُسْرَى



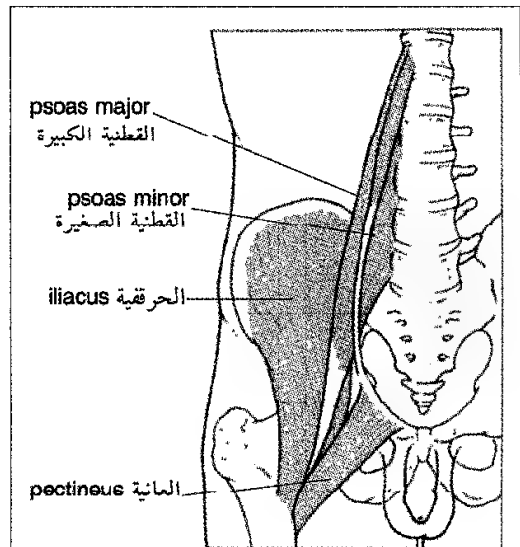

the flexors of the hip مثنيات الورك

flexura duodeni inferior TA الثَّنْيَةُ الاثْناعَشَرِيَّةُ السُّفْلِيَّة
flexura duodeni superior TA الثَّنْيَةُ الاثْناعَشَرِيَّةُ العُلْوِيَّة
flexura duodenojejunalis TA الثَّنْيَةُ الاثْناعَشَرِيَّةُ الصَّائِمِيَّة
flexura hepatica coli الثَّنْيَةُ الكَبِدِيَّةُ للقَوْلُون
flexura lienalis coli الثَّنْيَةُ الطِّحالِيَّةُ للقَوْلُون
flexura perinealis recti TA الثَّنْيَةُ العِجانِيَّةُ لِلمُسْتَقيم
flexura sacralis recti TA الثَّنْيَةُ العَجُزِيَّةُ لِلمُسْتَقيم

flexurae [sing. flexura] ثَنْيات [ف: ثَنْيَة]

flexural ثَنْيَوِيّ (متعلق بالثَّنْيَة)

flexure ثَنْيَة
flexure line خَطُّ الثَّنْيَة

floating عائِم
floating cartilage غُضْروفٌ عائِم
floating premaxilla عَظْمُ القَواطِعِ السَّائِب
floating villus زُغابَةٌ عائِمَة

floccular نُدْفِيّ
floccular fissure (fissura posterolateralis cerebelli) الشَّقُّ النُّدْفِيّ (الشَّقُّ الخَلْفِيُّ الوَحْشِيُّ المُخَيْخِيّ)
floccular lobule الفُصَيصُ النُّدْفِيّ
floccular process (flocculus) النَّاتِئُ النُّدْفِيّ (النُّدْفَة)

flocculonodular lobe الفَصُّ النُّدْفِيُّ العُقَيْدِيّ

flocculus [pl. flocculi] نُدْفَة [ج: نُدَف]
flocculus secondarii (paraflocculus) النُّدْفَةُ الثَّانَوِيَّة (النُّدَيفَة)

floor قاع
floor of oral cavity قاعُ جَوفِ الفَم
floor of the cavity قاعُ الحُفْرَة [أسنان]
floor of the mouth قاعُ الفَم
floor plate الصُّفَيحَةُ القاعِيَّة (للأنبوب العصبي الجنيني)

flow جِرْيان
flow tract of the heart سَبيلُ الجِرْيانِ في القَلْب

flugelplatte (lamina alaris) الصُّفَيحَةُ الجَناحِيَّة

focal بُؤْرِيّ
focal plane المُسْتَوَى البُؤْرِيّ

focil, focile مِبْرَم (أَحَدُ عِظامِ السَّاعِدِ أو السَّاق)

folia [sing. folium] وَرَقات؛ أوراق [ف: وَرَقَة]
folia cerebelli TA, folia of cerebellum الوَرَقاتُ المُخَيخِيَّة

foliaceous وَرَقِيّ

folian process (processus anterior mallei) ناتِئُ فوليوس (النَّاتِئُ الأمامِيُّ لِلمِطْرَقَة)

foliate وَرَقِيّ
foliate papillae الحُلَيماتُ الوَرَقِيَّة

foliated وَرَقِيّ
foliated papilla حُلَيمَةٌ وَرَقِيَّة

folium TA [pl. folia] وَرَقَة [ج: وَرَقات]
folium vermis TA وَرَقَةُ دودَةِ المُخَيخ

Folius' muscle (ligamentum mallei laterale) عَضَلَةُ فوليوس (الرِّباطُ الكَعْبِيُّ الوَحشِيّ)

follicular جُرَيبِيّ
follicular cyst كيسَةٌ جُرَيبِيَّة

folliculi [sing. folliculus] جُرَيبات [ف: جُرَيْب]
folliculi glandulae thyroideae TA جُرَيباتُ الغُدَّةِ الدَّرَقِيَّة
folliculi linguales TA الجُرَيباتُ اللِّسانِيَّة
folliculi lymphatici aggregati appendicis vermiformis TA الجُرَيباتُ اللِّمْفِيَّةُ المُتَكَدِّسَةُ للزَّائِدَةِ الدُّودِيَّة
folliculi lymphatici aggregati TA الجُرَيباتُ اللِّمْفِيَّةُ المُتَكَدِّسَة
folliculi lymphatici gastrici TA الجُرَيباتُ اللِّمْفِيَّةُ المَعِدِيَّة
folliculi lymphatici laryngei TA الجُرَيباتُ اللِّمْفِيَّةُ الحَنْجَرِيَّة
folliculi lymphatici lienales TA الجُرَيباتُ اللِّمْفِيَّةُ الطِّحالِيَّة
folliculi lymphatici recti TA الجُرَيباتُ اللِّمْفِيَّةُ المُسْتَقيمِيَّة
folliculi lymphatici solitarii intestini crassi TA الجُرَيباتُ اللِّمْفِيَّةُ الانْفِرادِيَّةُ في المِعى الغَليظ

folliculi lymphatici solitarii intestini tenuis TA الجُرَيباتُ اللِّمْفِيَّةُ الانْفِرادِيَّةُ في المِعَى الدَّقيق
folliculi lymphatici splenici TA الجُرَيباتُ اللِّمْفِيَّةُ الطِّحالِيَّة
folliculi oophori primarii الجُرَيباتُ المَبيضِيَّةُ الأَوَّلِيَّة
folliculi oophori vesiculosi (Graafi) الجُرَيباتُ المَبيضِيَّةُ الحُوَيصِلِيَّة (جُرَيباتُ غراف)
folliculi ovarici primarii TA الجُرَيباتُ المَبيضِيَّةُ الأَوَّلِيَّة
folliculi ovarici vesiculosi TA الجُرَيباتُ المَبيضِيَّةُ الحُوَيصِلِيَّة
folliculoid **شَبيهُ الجُرَيب؛ جُرَيْبانِيّ**
folliculose **جُرَيبِيُّ الشَّكْل؛ كَثيرُ الأَجْرِبَة**
folliculus TA [pl. folliculi] **جُرَيب** [ج: جُرَيْبات]
folliculus lymphaticus TA جُرَيبٌ لِمْفِيّ
folliculus pili TA جُريبُ الشَّعْرَة
Foltz's valve **صِمامُ فولتس** (في القناة الدمعية)
fons pulsatilis (anterior fontanel) **النَّمّاغَة** (اليافوخُ الأماميّ)
fontanel, fontanelle **يافوخ**
fonticuli [sing. fonticulus] **يَوافيخ** [ف: يافُوخ]
fonticuli cranii TA اليَوافيخُ القِحْفِيَّة
fonticulus [pl. fonticuli] **يافُوخ** [ج: يَوافخ]
fonticulus anterior TA اليافوخُ الأماميّ
fonticulus frontalis (major) اليافوخُ الأماميّ (الكبير)
fonticulus gutturis (fossa jugularis) يافوخُ الحَلْق (الحُفْرَةُ الوداجِيَّة)
fonticulus mastoideus TA اليافوخُ الخُشّائِيّ
fonticulus posterior TA اليافوخُ الخلفِيّ
fonticulus sphenoidalis TA اليافوخُ الوَتَدِيّ
foot **قَدَم**
foot plate (basis stapedis) الصُّفيحَةُ القَدَمِيَّة (قاعِدَةُ الرِّكابِيّ)
foramen TA [pl. foramina] **ثُقْبَة** [ج: ثُقَب]
foramen apicis dentis TA ثُقْبَةُ قِمَّةِ السِّنّ
foramen caecum linguae TA ثُقْبَةُ اللِّسانِ العَوراء
foramen caecum medullae oblongatae الثُّقْبَةُ العَوراءُ للبَصَلَة
foramen caecum TA, foramen cecum ثُقْبَةٌ عَوراء
foramen caecum ossis frontalis ثُقْبَةُ العَظْمِ الجَبْهِيِّ العَوراء
foramen cecum linguae TA الثُّقْبَةُ العَوراءُ لِلِّسان
foramen cecum of frontal bone الثُّقْبَةُ العَوراءُ للعَظْمِ الجَبْهِيّ
foramen cecum of tongue الثُّقْبَةُ العَوراء لِلِّسان
foramen cecum ossis frontalis TA الثُّقْبَةُ العَوراءُ للعَظْمِ الجَبْهِيّ
foramen costotransversarium الثُّقْبَةُ الضِّلْعِيَّةُ المُسْتَعْرِضَة
foramen diaphragmatis (sellae) ثُقْبَةُ الحِجاب (السَّرْجِيّ)
foramen epiploicum TA الثُّقْبَةُ الثَّرْبِيَّة
foramen ethmoidale anterius الثُّقْبَةُ الغِرْبالِيَّةُ الأَمامِيَّة
foramen ethmoidale posterius الثُّقْبَةُ الغِرْبالِيَّةُ الخَلْفِيَّة
foramen frontale TA الثُّقْبَةُ الجَبْهِيَّة
foramen incisivum TA الثُّقْبَةُ القاطِعِيَّة
foramen infraorbitale TA الثُّقْبَةُ تَحْتَ الحَجاج
foramen interventriculare TA (Monro) الثُّقْبَةُ بَينَ البُطَينات (ثُقْبَةُ مونرو)
foramen interventriculare TA الثُّقْبَةُ بَينَ البُطَينات
foramen intervertebrale TA الثُّقْبَةُ بَينَ الفِقْرات
foramen ischiadicum majus TA الثُّقْبَةُ الإِسْكِيَّةُ الكَبيرَة
foramen ischiadicum minus TA الثُّقْبَةُ الإِسْكِيَّةُ الصَّغيرَة
foramen jugulare TA الثُّقْبَةُ الوِداجِيَّة
foramen lacerum TA الثُّقْبَةُ المُمزَّقَة
foramen lacerum anterius الثُّقْبَةُ المُمَزَّقَةُ الأَمامِيَّة
foramen lacerum medium الثُّقْبَةُ المُمَزَّقَةُ الوُسْطَى
foramen lacerum posterius الثُّقْبَةُ المُمَزَّقَةُ الخَلْفِيَّة
foramen magnum TA الثُّقْبَةُ العُظْمَى
foramen mandibulae TA, foramen mandibulare

التُّقْبَةُ الفَكِّيَّةُ السُّفْلِيَّة

foramen mastoideum TA التُّقْبَةُ الخُشَّائِيَّة

foramen mentale TA التُّقْبَةُ الذَّقْنِيَّة

foramen nutricium TA ثُقْبَةٌ مُغَذِّيَة (للعظم)

foramen obturatum TA التُّقْبَةُ السِّدادِيَّة

foramen of Fallopio (hiatus canalis nervi petrosi majoris) ثُقْبَةُ فالوب (فُرْجَةُ نَفَقِ العَصَبِ الصَّخْرِيِّ الكَبِير)

foramen of Key and Retzius (apertura lateralis ventriculi quarti) ثُقْبَةُ كي ورتزيوس (الفُتْحَةُ الوَحْشِيَّةُ لِلبُطَينِ الرابِع)

foramen of Luschka (apertura lateralis ventriculi quarti) ثُقْبَةُ لوشكا (الفُتْحَةُ الوَحْشِيَّةُ لِلبُطَينِ الرابِع)

foramen of Magendie (apertura mediana ventriculi quarti) ثُقْبَةُ ماجندي (الفُتْحَةُ الوَسَطِيَّةُ لِلبُطَينِ الرابِع)

foramen of sacral canal (hiatus sacralis) ثُقْبَةُ القَناةِ العَجُزِيَّة (الفُرْجَةُ العَجُزِيَّة)

foramen of saphenous vein ثُقْبَةُ الوَرِيدِ الصَّافِن

foramen of Vesalius ثُقْبَةُ فيزاليوس (في الجناح الكبير للوتدي)

foramen omentale TA التُّقْبَةُ الثَّرْبِيَّة

foramen opticum ossis sphenoidalis (canalis opticus) التُّقْبَةُ البَصَرِيَّةُ لِلعَظْمِ الوَتَدِيِّ (نَفَقُ العَصَبِ البَصَرِيّ)

foramen ovale alae majoris TA التُّقْبَةُ البَيْضَوِيَّةُ لِلجَناحِ الكَبِير

foramen ovale basis cranii TA التُّقْبَةُ البَيْضَوِيَّةُ لقاعِدَةِ القِحْف

foramen ovale cordis TA التُّقْبَةُ البَيْضَوِيَّةُ القَلْبِيَّة

foramen palatinum majus TA التُّقْبَةُ الحَنَكِيَّةُ الكَبِيرَة

foramen parietale TA التُّقْبَةُ الجِدارِيَّة

foramen processus transversi TA ثُقْبَةُ النَاتِئِ المُسْتَعْرِض

foramen rotundum ossis sphenoidalis TA التُّقْبَةُ المُدَوَّرَةُ لِلعَظْمِ الوَتَدِيّ

foramen singulare TA التُّقْبَةُ المُفْرَدَة

foramen sphenopalatinum TA التُّقْبَةُ الوَتَدِيَّةُ الحَنَكِيَّة

foramen spinosum TA التُّقْبَةُ النُّخاعِيَّة

foramen stylomastoideum TA التُّقْبَةُ الإِبْرِيَّةُ الخُشَّائِيَّة

foramen supraorbitale TA التُّقْبَةُ فَوقَ الحَجاج

foramen supraorbitalis التُّقْبَةُ فَوقَ الحَجاج

foramen thyroideum TA ثُقْبَةُ الغُضْرُوفِ الدَّرَقِيّ

foramen transversarium TA التُّقْبَةُ المُسْتَعْرِضَة

foramen venae cavae TA ثُقْبَةُ الوَرِيدِ الأَجْوَف

foramen vertebrale TA التُّقْبَةُ الفِقْرِيَّة

foramen zygomatico-orbitale TA التُّقْبَةُ الوَجْنِيَّةُ الحَجاجِيَّة

foramen zygomaticofaciale TA التُّقْبَةُ الوَجْنِيَّةُ الوَجْهِيَّة

foramen zygomaticotemporale TA التُّقْبَةُ الوَجْنِيَّةُ الصُّدْغِيَّة

foramina TA [sing. foramen] **ثُقَبٌ** [ف: ثُقْبَة]

foramina alveolaria maxillae TA التُّقَبُ السِّنْخِيَّةُ لِلفَكِّ العُلْوِيّ

foramina ethmoidalia التُّقَبُ الغِرْبالِيَّة

foramina intervertebralia ossis sacri TA التُّقَبُ بَينَ الفِقْراتِ العَجُزِيَّة

foramina nasalia TA التُّقَبُ الأَنْفِيَّة

foramina nervosa laminae spiralis التُّقَبُ العَصَبِيَّةُ لِحُوفِ الصَّفِيحَةِ الحَلَزُونِيَّة

foramina nervosa limbus laminae spiralis TA التُّقَبُ العَصَبِيَّةُ لِحُوفِ الصَّفِيحَةِ الحَلَزُونِيَّة

foramina of palatine tonsil ثُقَبُ اللَّوزَةِ الحَنَكِيَّة

foramina of smallest veins of heart ثُقَبُ أَصْغَرِ أَورِدَةِ القَلْب

foramina palatina minora التُّقَبُ الحَنَكِيَّةُ الصَّغِيرَة

foramina papillaria renis TA التُّقَبُ الحُلَيمِيَّةُ الكُلْوِيَّة

foramina sacralia anteriora TA التُّقَبُ العَجُزِيَّةُ الأَمامِيَّة

foramina sacralia dorsalia TA التُّقَبُ العَجُزِيَّةُ الظَّهْرانِيَّة

foramina sacralia pelvina TA التُّقَبُ العَجُزِيَّةُ الحَوضِيَّة

foramina sacralia posteriora TA الثُّقَبُ العَجُزِيَّةُ الخَلْفِيَّة
foramina thebesii (foramina venarum minimarum cordis) ثُقَبُ ثيبيسيوس (ثقَبُ أصْغَرِ أَوردَةِ القَلْب)
foramina venarum minimarum cordis TA ثُقَبُ أَصْغَرِ أَوردَةِ القَلْب
foraminated, foraminiferous, forminous مُثَقَّب
foraminous spiral tract السَّبِيلُ المُثَقَّب اللَّولَبِيّ
foraminulous ثُقَيْبِيّ؛ ذو ثُقَيبات
foraminulum ثُقَيبَة
foration ثَقْب
forceps TA مِلْقَط
forceps major TA المِلْقَطُ الكَبِير (في المُخّ)
forceps minor TA المِلْقَطُ الصَّغير (في المخّ)
forcipal مِلْقَطِيّ
forcipate مِلْقَطِيُّ الشَّكْل
forcipital مِلْقَطِيّ
fore finger السَّبَّابَة
fore-leg أَسْفَلُ السَّاق؛ قائِمَةٌ أَمامِيَّة (في رُباعِيَّاتِ القَوائِم)
forearm السَّاعِد
forearm-hand index مَنْسَبُ السَّاعِدِ إلى اليَد
forebrain (prosencephalon) الدِّماغُ المُقَدَّم
forefinger السَّبَّابَة
forefoot 1. مُقَدَّمُ القَدَم 2. قائِمَةٌ أَمامِيَّة (في رُباعِيَّاتِ القَوائِم)
forekidney (pronephros) سَلِيفَةُ الكُلْوَة
Forel's decussation تَصالُبُ فوريل
Forel's field ساحَةُ فُوريل (في المِهاد)
formatio [pl. formationes] تَشَكُّلُ [ج: تَشَكُّلات]
formatio alba التَّشَكُّلُ الأَبْيَض
formatio reticularis medullae oblongatae TA التَّشَكُّلُ الشَّبَكِيُّ للبَصَلَة
formatio reticularis medullae spinalis TA التَّشَكُّلُ الشَّبَكِيُّ للنُّخاع
formatio reticularis mesencephali TA التَّشَكُّلُ الشَّبَكِيُّ للدِّماغِ المُتَوَسِّط
formatio reticularis pontis TA التَّشَكُّلُ الشَّبَكِيُّ للجِسْر
formation تَشَكُّل
formationes [sing. formatio] تَشَكُّلات [ف: تَشَكُّل]
fornical قَبْوِيّ
fornices [sing. fornix] أَقْبِيَة [ف: قَبْو]
fornix TA [pl. fornices] قَبْو [ج: أَقْبِيَة]
fornix cerebri TA القَبْوُ الدِّماغِيّ
fornix column عَمودُ القَبْو
fornix conjunctivae inferior TA القَبْوُ السُّفْلِيُّ للمُلْتَحِمَة
fornix conjunctivae superior TA القَبْوُ العُلْوِيُّ للمُلْتَحِمَة
fornix gastricus (fundus gastricus) قَبْوُ المَعِدَة (قاعُ المَعِدَة)
fornix of cerebrum القَبْوُ الدِّماغِيّ
fornix of lacrimal sac قَبْوُ كِيْسِ الدَّمْع
fornix of pharynx, fornix pharyngis قَبْوُ لِبُلْعوم
fornix sacci lacrimalis قَبْوُ كِيْسِ الدَّمْع
fornix vaginae TA قَبْوُ المَهْبِل
fornix ventricularis (fundus gastricus) قَبْوُ المَعِدَة (قاعُ المَعِدَة)
fornix vestibule الدِّهْلِيزُ القَبَوِيّ
fossa TA [pl. fossae] حُفْرَة [ج: حُفَر]
fossa acetabuli TA الحُفْرَةُ الحُقِّيَّة
fossa anthelicis TA حُفْرَةُ الوَتَرَة
fossa axillaris TA الحُفْرَةُ الأَبْطِيَّة
fossa caecalis الحُفْرَةُ لأَعْوَرِيَّة
fossa canina TA الحُفْرَةُ النَّابِيَّة
fossa capitelli حُفْرَةُ رَأْسِ المِطْرَقَة
fossa capitis femoris (fovea capitis femoris) حُفْرَةُ رَأْسِ العَظْمِ الفَخِذِيّ (نُقْرَةُ رَأْسِ الفَخِذِيّ)
fossa carotica (trigonum caroticum) الحُفْرَةُ السُّباتِيَّة (المُثَلَّثُ السُّباتِيّ)
fossa cerebri lateralis (Sylvii) الحُفْرَةُ المُخِيَّةُ الوَحْشِيَّة (لسيلفيوس)
fossa chordae ductus venosi (fossa ductus venosi)

fossa intercondylaris femoris TA الحُفْرَةُ بَينَ لُقْمَتَي الفَخِذِيّ

fossa intercondyloidea anterior tibiae الحُفْرَةُ الأمامِيَّةُ بَينَ لَقْمَتَي الظُّنبوب

fossa intercondyloidea femoris TA الحُفْرَةُ بَينَ لُقْمَتَي الفَخِذِيّ

fossa intercondyloidea posterior tibiae الحُفْرَةُ الخَلْفِيَّةُ بَينَ لُقْمَتَي الظُّنبوب

fossa intermesocolica transversa الحُفْرَةُ بَينَ مَساريقِ القَوْلُونِ المُسْتَعْرِض

fossa interpeduncularis (Tarini) الحُفْرَةُ بَينَ السُّوَيْقَتَيْن (تارينوس)

fossa interpeduncularis TA الحُفْرَةُ بَينَ السُّوَيْقَتَيْن

fossa ischioanalis TA الحُفْرَةُ الإسْكِيَّةُ الشَّرَجِيَّة

fossa ischiorectalis TA الحُفْرَةُ الإسْكِيَّةُ المُسْتَقيمِيَّة

fossa jugularis الحُفْرَةُ الوِداجِيَّة

fossa jugularis ossis temporalis TA الحُفْرَةُ الوِداجِيَّةُ للعَظْمِ الصُّدْغِيّ

fossa lateralis cerebri TA الحُفْرَةُ الوَحْشِيَّةُ للمُخّ

fossa longitudinalis hepatis الحُفْرَةُ الطُّولانِيَّةُ للكَبِد

fossa malleoli lateralis TA الحُفْرَةُ الوَحْشِيَّةُ للمِطْرَقَة

fossa mandibularis TA حُفْرَةُ الفَكِّ السُّفْلِيّ

fossa musculi biventeris حُفْرَةُ العَضَلَةِ ذاتِ البَطْنَين

fossa navicularis urethrae TA الحُفْرَةُ الزَّورَقِيَّةُ للإحْليل

fossa navicularis vestibuli vaginae الحُفْرَةُ الزَّورَقِيَّةُ لِدِهْليزِ المَهْبِل

fossa of anthelix حُفْرَةُ الوَتَرَة

fossa of coronoid process حُفْرَةُ النّاتِئِ الإكْليلانِيّ (حُفْرَةُ النّاتِئِ المِنْقارِيّ)

fossa of ductus venosus حُفْرَةُ القَناةِ الوَريدِيَّة

fossa of eustachian tube حُفْرَةُ النَّفير

fossa of gallbladder حُفْرَةُ المَرارَة

fossa of gasserian ganglion حُفْرَةُ عُقْدَةِ غاسِّر

fossa of head of femur حُفْرَةُ رَأْسِ الفَخِذِيّ

fossa of incus الحُفْرَةُ السَّنْدانِيَّة

حُفْرَةُ حِبالِ القَناةِ الوَريدِيَّة (حُفْرَةُ القَناةِ الوَريدِيَّة)

fossa condylaris TA الحُفْرَةُ اللُّقْمِيَّة

fossa coronoidea humeri الحُفْرَةُ الإكْليلانِيَّةُ للعَضُد (الحُفْرَةُ المِنْقارِيَّةُ لِلعَضُد)

fossa cranii anterior TA الحُفْرَةُ القِحْفِيَّةُ الأمامِيَّة

fossa cranii media TA الحُفْرَةُ القِحْفِيَّةُ المُتَوَسِّطَة

fossa cranii posterior TA الحُفْرَةُ القِحْفِيَّةُ الخَلْفِيَّة

fossa cubitalis TA الحُفْرَةُ المِرْفَقِيَّة

fossa cystidis felleae حُفْرَةُ المَرارَة

fossa digastrica TA حُفْرَةُ ذاتِ البَطْنَين

fossa ductus venosi TA حُفْرَةُ القَناةِ الوَريدِيَّة

fossa epigastrica TA الحُفْرَةُ الشُّرْسوفِيَّة

fossa for ligamentum teres حُفْرَةُ الرِّباطِ المُدَوَّر (للكبد)

fossa for petrosal ganglion (fossula petrosa) حُفْرَةُ العُقْدَةِ الصَّخْرِيَّة (الحُفَيرَةُ الصَّخْرِيَّة)

fossa glandulae lacrimalis TA حُفْرَةُ الغُدَّةِ الدَّمْعِيَّة

fossa helicis (scapha) حُفْرَةُ الحتار (المِضاب) (في الأذن الظاهرة)

fossa hemielliptica (recessus ellipticus vestibuli) الحُفْرَةُ نِصْفُ البَيْضَوِيَّة (الرَّدْبُ الإهْليلِجِيُّ لِلدِّهْليز)

fossa hemispherica (recessus sphericus vestibuli) الحُفْرَةُ نِصْفُ الكُرَوِيَّة (الرَّدْبُ الدّائِرِيُّ لِلدِّهْليز)

fossa hyaloidea TA حُفْرَةُ الجِسْمِ الزُّجاجِيّ

fossa hypophyseos, fossa hypophysialis TA الحُفْرَةُ النُّخامِيَّة

fossa iliaca TA الحُفْرَةُ الحَرْقَفِيَّة

fossa iliacosubfascialis الحُفْرَةُ الحَرْقَفِيَّةُ تَحْتَ اللِّفافَة

fossa iliopectinea الحُفْرَةُ الحَرْقَفِيَّةُ العانِيَّة

fossa incisiva TA الحُفْرَةُ القاطِعِيَّة

fossa incudis TA الحُفْرَةُ السَّنْدانِيَّة

fossa infraclavicularis TA الحُفْرَةُ تَحْتَ التَّرْقُوَة

fossa infraspinata TA الحُفْرَةُ تَحْتَ شَوْكِ الكَتِف

fossa infratemporalis TA الحُفْرَةُ تَحْتَ الصُّدْغِيّ

fossa inguinalis lateralis TA الحُفْرَةُ الأُرْبِيَّةُ الوَحْشِيَّة

fossa inguinalis medialis TA الحُفْرَةُ الأُرْبِيَّةُ الإنْسِيَّة

fossa of lacrimal gland حُفْرَةُ الغُدَّةِ الدَّمْعِيَّة
fossa of lacrimal sac حُفْرَةُ كيسِ الدَّمْع
fossa of lateral malleolus الحُفْرَةُ الوَحْشِيَّةُ للمِطْرَقَة
fossa of little head of radius حُفْرَةُ الرَّأسِ الصَّغيرِ للكُعْبُرَة
fossa of Treitz (recessus duodenalis superior) حُفْرَةُ ترايتز (الرَّدْبُ العُلْوِيُّ للإثْناعَشَرِيّ)
fossa of vestibule of vagina حُفْرَةُ دِهْليزِ المَهْبِل
fossa olecrani TA الحُفْرَةُ الزُّجِّيَّة
fossa ovalis (recessus ellipticus vestibuli) الحُفْرَةُ البَيْضَوِيَّة (الرَّدْبُ الإهْليلَجِيُّ لِلدِّهْليز)
fossa ovalis cordis TA الحُفْرَةُ البَيْضَوِيَّةُ القَلْبِيَّة
fossa ovalis femoris (hiatus saphenus) الحُفْرَةُ البَيْضَوِيَّةُ الفَخِذِيَّة (فُرْجَةُ الصَّافِن)
fossa ovarica TA حُفْرَةُ المَبيض
fossa paravesicalis TA الحُفْرَةُ المُجاوِرَةُ للمَثانَة
fossa poplitea TA الحُفْرَةُ المَأْبِضِيَّة
fossa pterygoidea ossis sphenoidalis TA الحُفْرَةُ الجَناحِيَّةُ للعَظْمِ الوَتَدِيّ
fossa pterygopalatina TA الحُفْرَةُ الجَناحِيَّةُ الحَنَكِيَّة
fossa radialis humeri TA الحُفْرَةُ الكُعْبُرِيَّةُ للعَضُد
fossa retromandibularis الحُفْرَةُ خَلْفَ الفَكِّ السُّفْلِيّ
fossa rhomboidea TA الحُفْرَةُ المُعَيَّنِيَّة
fossa sacci lacrimalis TA حُفْرَةُ الكيسِ الدَّمْعِيّ
fossa sagittales sinistrae hepates الحُفَرُ السَّهْمِيَّةُ اليُسْرَى للكَبِد
fossa scaphoid ossis sphenoidalis TA الحُفْرَةُ الزَّوْرَقِيَّةُ للعَظْمِ الوَتَدِيّ
fossa scaphoidea (1. scapha 2. fossa triangularis auriculae) الحُفْرَةُ الزَّورَقِيَّة (1. المِصْباب 2. الحُفْرَةُ الأُذُنِيَّةُ المُث)
fossa scarpae major (trigonum femorale) حُفْرَةُ سكاربا الكُبْرَى (المُثَلَّثُ الفَخِذِيّ)
fossa subarcuata ossis temporalis TA الحُفْرَةُ تَحْتَ المُقَوَّسِيَّةِ للعَظْمِ الصُّدْغِيّ
fossa subinguinalis الحُفْرَةُ تَحْتَ اللِّسانِ

fossa subscapularis TA الحُفْرَةُ تَحْتَ الكَتِف
fossa supraclavicularis major TA الحُفْرَةُ الكَبيرَةُ فَوقَ التَّرْقُوَة
fossa supraclavicularis minor TA الحُفْرَةَ الصَّغيرَةَ فَوقَ التَّرْقُوَة
fossa supraspinata TA الحُفْرَةُ فَوقَ شَوكَةِ الكَتِف
fossa supratonsillaris TA الحُفْرَةُ فَوقَ اللَّوزَة
fossa temporalis TA الحُفْرَةُ الصُّدْغِيَّة
fossa tonsillaris TA الحُفْرَةُ اللَّوزِيَّة
fossa transversalis hepatis (porta hepatis) الحُفْرَةُ المُسْتَعْرِضَةُ للكَبِد (بابُ الكَبِد)
fossa triangularis auriculae TA الحُفْرَةُ المُثَلَّثَةُ للأُذُن
fossa trochanterica TA الحُفْرَةُ المَدْوَرِيَّة
fossa trochlearis (fovea trochlearis) حُفْرَةُ البَكَرَة (نُقْرَةُ البَكَرَة)
fossa umbilicalis hepatis (fissura ligamenti teretis) الحُفْرَةُ السُّرِّيَّةُ الكَبِدِيَّة (شَقُّ الرِّباطِ المُدَوَّر)
fossa venae cavae (sulcus venae cavae) حُفْرَةُ الوَريدِ الأجْوَف (تَلَمُ الوَريدِ الأجْوَف)
fossa venae umbilicalis (fissura ligamenti teretis) حُفْرَةُ الوَريدِ السُّرِّيّ (شَقُّ الرِّباطِ المُدَوَّر)
fossa vesicae biliaris حُفْرَةُ المَرارَة
fossa vestibuli vaginae TA حُفْرَةُ دِهْليزِ المَهْبِل
fossae [sing. fossa] **حُفَر** [ف: حُفْرَة]
fossae sagittales dextrae hepatis الحُفَرُ السَّهْمِيَّةُ اليُمْنَى للكَبِد
fossae sagittales hepatis الحُفَرُ السَّهْمِيَّةُ للكَبِد
fossette **حُفَيرَة**
fossula TA [pl. fossulae] **حُفَيرَة** [ج: حُفَيْرات]
fossula fenestrae cochleae TA حُفَيرَةُ النَّافِذَةِ القَوقَعِيَّة
fossula fenestrae vestibuli TA حُفَيرَةُ النَّافِذَةِ الدِّهْليزِيَّة
fossula of cochlear window حُفَيرَةُ النَّافِذَةِ القَوقَعِيَّة
fossula petrosa TA الحُفَيرَةُ الصَّخْرِيَّة
fossula post fenestram الحُفَيرَةُ خَلْفَ النَّافِذَة
fossulae [sing. fossula] **حُفَيرات** [ف: حُفَيْرَة]
fossulae tonsillares tonsillae palatinae TA

الحُفَيراتُ اللَّوزِيَّةُ للَّوزَةِ الحَنَكِيَّة

fossulae tonsillares tonsillae pharyngeae TA الحُفَيراتُ اللَّوزِيَّةُ للَّوزَةِ البُلْعومِيَّة

fossulate **حُفَيْرِيّ؛ ذو حُفَيراتٍ**

foundation plane **مُسْتَوَى الأَساس**

fountain **نافُورَة**

fountain decussation of Meynert تَصالُبُ ماينرت النّافُورِيّ

fourchet, fourchette (frenulum labiorum pudendi) **شُوَيكَة** (لِجامُ شُفْرِ الفَرْجِيّ)

Fourmentin's thoracic index **المَنْسَبُ الصَّدْرِيُّ لِفُورمنتان**

fourth **رَابِع**

fourth carpal bone (os hamatum) العَظْمُ الرُّسْغِيُّ الرّابِع (العَظْمُ الكُلابِيّ)

fourth nerve (nervus trochlearis) العَصَبُ الرّابِع (العَصَبُ البَكَرِيّ)

fourth turbinate bone (concha nasalis suprema) عَظْمُ المَحارَةِ الرّابِعَة (المَحارَةُ الأَنْفِيَّةُ العُلْيا)

fourth ventricle of cerebrum البُطَينُ المُخِّيُّ الرّابِع

fovea TA [pl. foveae] **نُقْرَة** [ج: نُقَر]

fovea articularis capitis radii TA النُّقْرَةُ المَفْصِلِيَّةُ لِرَأْسِ الكُعْبُرَة

fovea articularis inferior atlantis TA النُّقْرَةُ المَفْصِلِيَّةُ السُّفْلِيَّةُ للفَهْقَة

fovea articularis superior atlantis TA النُّقْرَةُ المَفْصِلِيَّةُ العُلْوِيَّةُ للفَهْقَة

fovea capitis femoris TA نُقْرَةُ رَأْسِ الفَخِذِيّ

fovea capituli radii نُقْرَةُ رَأْسِ الكُعْبُرَة

fovea cardiaca (fossa epigastrica) نُقْرَةُ الفُؤاد (الحُفْرَةُ الشَّرْسوفِيَّة)

fovea centralis retinae TA النُّقْرَةُ المَرْكَزِيَّةُ للشَّبَكِيَّة

fovea costalis inferior TA النُّقْرَةُ الضِّلْعِيَّةُ السُّفْلِيَّة

fovea costalis superior TA النُّقْرَةُ الضِّلْعِيَّةُ العُلْوِيَّة

fovea costalis transversus TA النُّقْرَةُ الضِّلْعِيَّةُ المُسْتَعْرِضِيَّة

fovea cranial, fovea cranialis TA النُّقْرَةُ القِحْفِيَّة

fovea dentis atlantis TA نُقْرَةُ النّاتِئِ السِّنِّيِّ للفَهْقَة (النُّقْرَةُ الفائِقِيَّةُ لِلفَهْقَة)

fovea for head of radius نُقْرَةُ رَأْسِ الكُعْبُرَة

fovea hemielliptica (recessus ellipticus vestibuli) النُّقْرَةُ نِصْفِ الإِهْلِيلَجِيَّة (الرَّدْبُ الإِهْليلجِيُّ لِلدِّهْليز)

fovea hemispherica (recessus sphericus vestibuli) النُّقْرَةُ نِصْفِ الكُرَوِيَّة (الرَّدْبُ الكُرَوِيُّ لِلدِّهْليز)

fovea inferior TA النُّقْرَةُ السُّفْلِيَّة (لقاع البطين الرابع)

fovea inguinalis lateralis النُّقْرَةُ الأُرْبِيَّةُ الوَحْشِيَّة

fovea inguinalis medialis النُّقْرَةُ الأُرْبِيَّةُ الإِنْسِيَّة

fovea limbica النُّقْرَةُ الحُوفِيَّة

fovea nuchae النُّقْرَةُ القَفَوِيَّة

fovea oblonga cartilaginis arytenoideae TA النُّقْرَةُ المُسْتَطِيلَةُ للغُضْروفِ الطِّرْجِهالِيّ

fovea of coronoid process (fossa coronoidea humeri) نُقْرَةُ النّاتِئِ الإِكْلِيلانِي (الحُفْرَةُ الإِكْلِيلانِيَّةُ لِلعَضُدِي)

fovea of head of femur نُقْرَةُ رَأْسِ الفَخِذِيّ

fovea of lateral malleolus (facies articularis malleolaris tibiae) نُقْرَةُ الكَعْبِ الوَحْشِيّ (الوَجْهُ المَفْصِلِيُّ الكَعْبِيُّ لِلظُّنبوب)

fovea of Morgagni (fossa navicularis urethrae) نُقْرَةُ مورغاني (الحُفْرَةُ الزَّورَقِيَّةُ لِلإِحْليل)

fovea of talus (sulcus tali) نُقْرَةُ عظمِ الكاحِل (تَلَمُ عظمِ الكاحِل)

fovea of tooth of atlas نُقْرَةُ سِنِّ الفَهْقَة

fovea pterygoidea mandibulae TA النُّقْرَةُ الجَناحِيَّةُ للفَكِّ السُّفْلِيّ

fovea pterygoidea processus condyloidei النُّقْرَةُ الجَناحِيَّةُ للنّاتِئِ اللُّقْمِيّ

fovea sublingualis TA النُّقْرَةُ تَحْتَ اللِّسانِ (نُقْرَةُ الغُدَّةِ تَحْتَ اللِّسانِ)

fovea submandibularis TA النُّقْرَةُ تَحْتَ الفَكِّ

fovea superior TA النُّقْرَةُ العُلْوِيَّة

fovea supravesicalis peritonaei (fossa

supravesicalis) النُّقْرَةُ فَوقَ المَثانَةِ للصِّفاق (الحُفْرَةُ فَوقَ المَثانَةِ)

fovea triangularis cartilaginis arytenoideae TA النُّقْرَةُ المُثَلَّثِيَّةُ للغُضْروفِ الطِّرْجهالِيّ

fovea trochlearis TA النُّقْرَةُ البَكَرِيَّة

foveae **نُقَر**

foveae of fourth ventricle نُقَرُ البُطَينِ الرَّابِع

foveal **نُقْرِيّ**

foveate **مُنَقَّر**

foveation **تَنَقُّر**

foveola TA [pl. foveolae] **نُقَيرَة** [ج: نُقَيرات]

foveola coccygea TA النُّقَيرَةُ العُصْعُصِيَّة

foveola suprameatica النُّقَيرَةُ فَوقَ الصِّماخ

foveolae [sing. foveola] **نُقَيرات** [ف: نُقَيرَة]

foveolae gastricae TA النُّقَيراتُ المَعِدِيَّة

foveolae granulares TA (Pacchioni) النُّقَيراتُ الحُبَيبِيَّة (لباشيوني)

foveolae papillae (foramina papillaria renis) النُّقَيراتُ الحُلَيمِيَّة (الثُّقَبُ الحُلَيمِيَّةُ الكُلْوِيَّة)

foveolar **نُقْرِي؛ نُقَيرِيّ**

foveolate **مُنَقَّر**

fracture **كَسْر**

fracture fusi مَغازِلُ كَسْرِيَّة

framework **هيكَل**

framework of the oral cavity **هَيكَلُ جَوفِ الفَم**

Frankfort horizontal plane **مُسْتَوَى فرانكفورت الأُفُقِيّ**

freckle **نَمَش**

free **حُرّ**

free band of colon الشَّريطُ الحُرُّ للقَولون

free gingiva اللِّثَةُ الحُرَّة

free gingival margin, free gum margin الحافَةُ الحُرَّةُ اللِّثَة

free margin of eyelid الحافَةُ الحُرَّةُ للجَفْن

free margin of ovary الحافَةُ الحُرَّةُ للمَبيض

free nucleus نَواةٌ حُرَّة

free support دِعامٌ طَليق

free villus زُغابَةٌ حُرَّة

freely movable joint (synovial joint) **مَفْصِلٌ حُرُّ الحَرَكَة** (مَفْصِلٌ زَليلِيّ)

freeway space (interocclusal distance) **الحَيِّزُ الحُرّ** (المَسافَةُ البَينِيَّةُ الإِطْباقِيَّة) [أسنان]

frena (sing. frenum) **لُجُم** [ف: لِجام]

frenal **لِجامِيّ**

frenula [sing. frenulum] **لُجُم** [ف: لِجام]

frenulum TA [pl. frenula], **frenum** **لِجام** [ج: لُجُم]

frenulum cerebelli لِجامُ المُخَيخ

frenulum clitoridis TA, frenulum clitoris لِجامُ البَظْر

frenulum labii inferioris TA لِجامُ الشَّفَةِ السُّفْلِيَّة

frenulum labii superioris TA لِجامُ الشَّفَةِ العُلْوِيَّة

frenulum labiorum pudendi TA لِجامُ الشُّفْرِ الفَرْجِيّ

frenulum linguae cerebelli (vincula linguale cerebelli) لِجامُ لِسانِ المُخَيخ (زِمامُ لُسَينِ المُخَيخ)

frenulum linguae TA لِجامُ اللِّسان

frenulum of anterior medullary velum لِجامُ الشِّراعِ النُّخاعِيِّ الأَمامِيّ

frenulum of ileocecal valve لِجامُ الصِّمامِ اللِّفائِفِيِّ الأَعْوَرِيّ

frenulum of inferior lip لِجامُ الشَّفَةِ السُّفْلِيَّة

frenulum of prepuce of penis لِجامُ قُلْفَةِ القَضيب

frenulum of pudendal labia لِجامُ الشُّفْرِ الفَرْجِي

frenulum of superior lip لِجامُ الشَّفَةِ العُلْيا

frenulum of superior medullary velum لِجامُ الشِّراعِ النُّخاعِيِّ العلويّ

frenulum of tongue لِجامُ اللِّسان

frenulum preputii penis TA لِجامُ قُلْفَةِ القَضيب

frenulum pudendi لِجامُ الشُّفْرِ الفَرْجِي

frenulum valvae ilealis لِجامُ الصِّمامِ اللِّفائِفِيّ

frenulum valvae ileocaecalis TA لِجامُ الصِّمامِ اللِّفائِفِيِّ الأَعْوَرِيّ

frenulum veli medullaris anterioris لِجامُ الشِّراعِ النُّخاعِيِّ الأَمامِيّ

frenulum veli medullaris rostralis TA لِجامُ الشِّراعِ النُّخاعِيِّ المِنقارِيّ

frenulum veli medullaris superior TA لِجامُ الشِّراعِ النُّخاعِيِّ العُلْوِيّ

frenum [pl. frenu] **لِجام** [ج: لُجُم]

frenum of labia (frenulum labiorum pudendi) لِجامُ الشُّفْرِ الفَرْجِي

frenum of Morgagni (frenulum valvae ileocecalis) لِجامُ مورغاني (لِجامُ الصِّمامِ اللَّفائِفِيِّ الأَعْوَرِيّ)

frenum of tongue لِجامُ اللِّسان

frenum of valve of colon (frenulum valvae ileocecalis) لِجامُ الصِّمامِ اللَّفائِفِيِّ الأعوريّ

freta [sing. fretum] **مَضايِق** [ف: مَضيق]

fretum **مَضيق**

fretum halleri مَضِيْق هالر (المَضيقُ الأُذَيْنِيُّ البُطَيْنِيّ في الجَنين)

fringe **زُغابَة**

fringe joint **مَفْصِلُ الالْتِهابِ الزُّغابِيّ**

frons TA **جَبْهَة**

frons cranii TA, frons of cranium جَبْهَةُ القِحْف (الجَبْهَةُ العَظْمِيَّة)

frontad **جَبْهِيُّ التَّوَجُّه**

frontal **جَبْهِيّ**

frontal adversive field السَّاحَةُ الجَبْهِيَّةُ للتَّوجيهِ العَكْسِيّ

frontal air sinuses الجُيوبُ الهَوائِيَّةُ الجَبْهِيَّة

frontal angle of parietal bone الزَّاوِيَةُ الجَبْهِيَّةُ للعَظْمِ الجِدارِيّ

frontal antrum (sinus frontalis) الغارُ الجَبْهِيّ (الجَيبُ الجَبْهِيّ)

frontal arc القَوسُ الجَبْهِيَّة

frontal area الباحَةُ الجَبْهِيَّة

frontal artery الشِّرْيانُ الجَبْهِيّ

frontal belly of occipitofrontal muscle البَطْنُ الجَبْهِيُّ للعَضَلَةِ القَذالِيَّةِ الجَبْهِيَّة

frontal bone (os frontale TA) العَظْمُ الجَبْهِيّ

frontal boss (tuber frontalis) بَرْزَةٌ جَبْهِيَّة (الحَدَبَةُ الجَبْهِيَّة)

frontal crest العُرْفُ الجَبْهِيّ

frontal eminence البارِزَةُ الجَبْهِيَّة

frontal fontanelle (fonticulus anterior) اليافوخُ الجَبْهِيّ (اليافوخُ الأَمامِيّ)

frontal horn of lateral ventricle القَرْنُ الجَبْهِيُّ للبُطَينِ الجانِبِيّ

frontal incisure الثُّلْمَةُ الجبهِيَّة

frontal lobe الفَصُّ الجَبْهِيّ

frontal margin of parietal bone الحافَةُ الجَبْهِيَّةُ للعَظْمِ الجِدارِيّ

frontal muscle (venter frontalis musculi occipitofrontalis) العَضَلَةُ الجَبْهِيَّة (البَطْنُ الجَبْهِيُّ لِلعَضَلَةِ الجَبْهِيَّةِ القَذالِيَّة)

frontal nerve العَصَبُ الجَبْهِيّ

frontal notch الثُّلْمَةُ الجَبْهِيَّة

frontal plane (coronal plane) المُسْتَوَى الجَبْهِيّ (المُسْتَوَى الإكْليلِيّ)

frontal plate الصَّفيحَةُ الجَبْهِيَّة

frontal pole of hemisphere of cerebrum القُطْبُ الجَبْهِيُّ لِنِصْفِ الكُرَةِ المُخِّيّ

frontal process النُّتوءُ الجَبْهِيّ

frontal protuberance (tuber frontale) الناشِزة الجبهية (الحَدَبَةُ الجَبْهِيَّة)

frontal region النَّاحِيَةُ الجَبْهِيَّة

frontal resorption ارْتِشافٌ جَبْهِيّ

frontal section مَقْطَعٌ جَبْهِيّ

frontal segment القِطْعَةُ الجَبْهِيَّة

frontal sinus جَيبٌ جَبْهِيّ

frontal surface سَطْحٌ جَبْهِيّ

frontal suture الدَّرْزُ الجَبْهِيّ

frontal thalamic peduncle السُّوَيقَةُ المِهادِيَّةُ الجَبْهِيَّة

frontal triangle المُثَلَّثُ الجَبْهِيّ

frontal wall جِدارٌ جَبْهِيّ

frontalis TA **جَبْهِيّ**

frontipetal **جَبْهِيُّ التَّوَجُّه**

frontocerebellar **جَبْهِيٌّ مُخَيخِيّ**

frontoethmoid **جَبْهِيٌّ غِرْبالِيّ**

frontoethmoidal suture الدَّرْزُ الجَبْهِيُّ الغِرْبالِيّ
frontoethmoidectomy قَطْعُ الجَيْبَيْنِ الجَبْهِيِّ والغِرْبالِيّ
frontolacrimal جَبْهِيٌّ دَمْعِيّ
frontolacrimal suture الدَّرْزُ الجَبْهِيُّ الدَّمْعِيّ
frontomalar (frontozygomatic) جَبْهِيٌّ وَجْنِيّ
frontomalar suture الدَّرْزُ الجَبْهِيُّ الوَجْنِيّ
frontomaxillary جَبْهِيٌّ فَكِّيٌّ عُلْوِيّ
frontomaxillary suture الدَّرْزُ الجَبْهِيُّ لفَكّ-عُلْوِيّ
frontomental جَبْهِيٌّ ذَقَنِيّ
frontomental diameter القُطْرُ الجَبْهِيُّ الذَّقَنِي
frontonasal جَبْهِيٌّ أَنْفِيّ
frontonasal duct القَناةُ الجَبْهِيَّةُ الأَنْفِيَّة
frontonasal plate الصَّفيحَةُ الجَبْهِيَّةُ الأَنْفِيَّة
frontonasal process (prominentia frontonasalis) النَّاتِئُ الجَبْهِيُّ الأَنْفِيّ (الشَّامِخَةُ الجَبْهِيَّةُ الأَنْفِيَّةُ)
frontonasal process النُّتوءُ الجَبْهِيُّ الأَنْفِيّ
frontonasal suture الدَّرْزُ الجَبْهِيُّ الأَنْفِيّ
fronto-occipital جَبْهِيٌّ قَذالِيّ
fronto-occipital diameter القُطْرُ الجَبْهِيُّ القَذالِيّ
fronto-orbital جَبْهِيٌّ حَجاجِيّ
frontoparietal جَبْهِيٌّ جِدارِيّ
frontoparietal suture الدَّرْزُ الجَبْهِيُّ الجِدارِيّ
frontopontile جَبْهِيٌّ جِسْرِيّ
frontopontile tract, frontopontine tract السَّبيلُ الجَبْهَوِيُّ الجِسْرِيّ
frontosphenoid جَبْهِيٌّ وَتِدِيّ
frontosphenoid process (processus frontalis ossis zygomatici) النَّاتِئُ الجَبْهِيُّ الوَتِدِيّ (النَّاتِئُ الجَبْهِيُّ لِلعَظْمِ الوَجْنِيّ)
frontosphenoid suture الدَّرْزُ الجَبْهِيُّ الوَتَدِيّ
frontosphenoidal جَبْهِيٌّ وتِدِيّ
frontosphenoidal process النُّتوءُ الجَبْهِيُّ الوَتَدِيّ
frontotemporal جَبْهِيٌّ صُدْغِيّ
frontozygomatic جَبْهِيٌّ وَجْنِيّ
frontozygomatic suture الدَّرْزُ الجَبْهِيُّ الوَجْنِيّ
functional وَظيفِيّ
functional anatomy التَّشْريحُ الوَظيفِيّ
functional layer طَبَقَةٌ وَظيفِيَّة
functionalis (1. functional 2. stratum functionale) 1. وَظيفِيّ 2. طبَقَةٌ وَظيفِيَّة
functioning side (working side) جانِبٌ وَظيفِيّ (جانِبٌ عامِل) [أسنان]
fundal قاعِيّ
fundament أساس؛ قاعِدَة؛ المِقْعَدَة
fundamental أَساسِيّ
fundamental column (fasciculi proprii) العَمودُ الأَساسِيّ (الحُزْمَةُ المَخْصوصَة)
fundi TA [sing. fundus] قيعان [ف: قاع]
fundic قاعِيّ
fundiform قاعِيُّ الشَّكْل؛ مِقْلاعِيّ
fundiform ligament of penis الرِّباطُ المِقْلاعِيُّ للقَضِيب
fundus TA [pl. fundi] قاع [ج: قيعان]
fundus gastricus TA (gastric fundus) قاعُ المَعِدَة
fundus meatus acustici interni TA قاعُ الصِّماخِ السَّمْعِيِّ البَاطِن
fundus oculi TA قاعُ العَين
fundus of bladder قاعُ المَثانَة
fundus of cecum قاعُ الأَعْوَر
fundus of gallbladder قاعُ المَرارَة
fundus of internal acoustic meatus قاعُ الصِّماخِ السَّمْعِيِّ البَاطِن
fundus of seminal vesicle قاعُ الحُوَيصِلَةِ المَنَوِيَّة
fundus of urinary bladder قاعُ المَثانَة
fundus of uterus قاعُ الرَّحِم
fundus of vagina قاعُ المَهْبِل (قَبْوُ المَهْبِل)
fundus tympani (paries jugularis cavi tympani) القاعُ الطَّبْلِيّ (الجِدارُ الوِداجِيُّ لِلكَهْفِ الطَّبْلِيّ)
fundus uteri TA قاعُ الرَّحِم
fundus vaginae (fornix vaginae) قاعُ المَهْبِل (قَبْوُ المَهْبِل)
fundus ventricularis TA (fundus gastricus) قاعُ المَعِدَة

fundus vesicae felleae TA قاعُ المَرارَة
fundus vesicae urinariae TA قاعُ المَثانَة
fungating **مُتَفاطِر؛ مُتَكامِئ**
fungiform **كَمْئِيّة**
fungiform papillae حُلَيماتٌ كَمْئِيَّة
fungoid **شَبِيهُ الكَمْأة؛ شَبِيهُ الفُطْر**
funicle (funiculus) **حَبْلَة**
funicular **حَبْلِيّ**
funicular artery الشِّرْيانُ الحَبْلِيُّ (في الخصية)
funicular process (rudiment of vaginal process) النَّاتِئُ الحَبْلِيّ (رَدِيمُ النَّاتِئِ الغِمْدِيّ) (للحبل المنوي)
funiculate **ذو حِبالٍ، مُحَبَّل**
funiculi [sing. funiculus] **حَبْلات** [ف: حَبْلَة]
funiculi medullae spinalis TA, funiculi of spinal cord حَبْلاتُ النُّخاع
funiculus TA [pl. funiculi] **حَبْلَة** [ج: حَبْلات]
funiculus amnii الحَبْلَةُ السَّلَوِيَّة
funiculus anterior medullae spinalis TA الحَبْلَةُ الأَمامِيَّةُ للنُّخاع
funiculus cuneatus (Burdachi) الحَبْلَةُ الإسْفينِيَّة (لبورداخ)
funiculus cuneatus lateralis الحَبْلَةُ الإسْفينِيَّةُ الوَحْشِيَّة
funiculus cuneatus medullae oblongatae الحَبْلَةُ الإسْفينِيَّةُ للبَصَلَة
funiculus dorsalis medullae spinalis TA الحَبْلَةُ الظَّهْرانِيَّةُ لِلنُّخاع
funiculus lateralis medullae oblongatae TA الحَبْلَةُ الوَحْشِيَّةُ للبَصَلَة
funiculus lateralis medullae spinalis TA الحَبْلَةُ الوَحْشِيَّةُ للنُّخاع
funiculus of Rolando (fasciculus of Rolando) حَبْلَةُ رولاندو (حُزْمَةُ رولاندو)
funiculus posterior medullae spinalis TA الحَبْلَةُ الخَلْفِيَّةُ للنُّخاع
funiculus spermaticus TA الحَبْلُ المَنَوِيّ
funiculus umbilicalis TA الحَبْلُ السُّرِّيّ؛ السَّرَر
funiform **حَبْلِيُّ الشَّكْل**
funis **حَبْلٌ**
funis brachii (vena mediana cephalica) الحَبْلُ العَضُدِيّ (الوَرِيدُ الكافِلِيُّ النَّاصِف)
funis hippocratis (tendo calcaneus) حَبْلُ بُقْراط (العُرْقوب)
funny bone **العَظْمُ الطَّرِيف** (في الفخذ)
fur **فِراء**
furca (fork) **شَوْكَة**
furcal **شُوَيكِيّ؛ أَفْرَق**
furrow **أُخْدود**
furrow band lip (vestibular lamina) شَفَةُ العارِضَة الأخدودية (صَفيحَةٌ دِهْليزِيَّة)
fusi [pl. fusus] **مَغازِيل** [ج: مِغْزال]
fusicellular **مِغْزَلِيُّ الخَلايا**
fusiform **مِغْزَلِيُّ الشَّكْل**
fusiform gyrus التَّلْفيفُ المِغْزَلِيّ
fusiform lobule (polus temporalis) الفُصَيصُ المِغْزَلِيّ (القُطْبُ الصُّدْغِيّ)
fusiform muscle العَضَلَةُ المِغْزَلِيَّة
fusiform papilla حُلَيمَةٌ مِغْزَلِيَّة
fusus [pl. fusi] **مِغْزال** [ج: مَغازِيل]
fusus neuromuscularis (muscle spindle) مِغْزالُ العَضَلَة

G

gait مِشْيَة

galactophore, galactophorous قَناةٌ لَبَنِيَّة؛ ناقِلُ اللَّبَن

galea TA خُوذَة

galea aponeurotica TA الخوذَةُ السِّفاقِيَّة (لفروة الرأس)

Galen جالينوس

Galen ventricle (ventriculus laryngis) بُطَينُ جالينوس (بُطَينُ الحَنْجَرَة)

Galen's pore (canalis inguinalis) مَسَمُّ جالينوس (لقَناةُ الأُرْبِيَّة)

gall الصَّفْراء

gall bladder المَرارَة

gall bladder ampulla أَمْبولَةُ المَرارَة

Galton's delta دِلْتا غالتُون (في بصمة الإصبع)

gamete عِرْس

ganglia TA [sing. ganglion] عُقَد [ف: عُقْدَة]

gangliform عُقَدِيُّ الشَّكْل

ganglioglomerular عُقَدِيٌّ كُبَيْبِيّ

ganglioglomerular nerve العَصَبُ العُقَدِيُّ الكُبَيْبِيّ

ganglion TA [pl.ganglia] عُقْدَة [ج: عُقَد]

aberrant ganglion عُقْدَةٌ زائِغَة

accessory ganglia (ganglia intermedia) العُقَدُ الإضافِيَّة (العُقَدُ المُتَوَسِّطَة)

acousticofacial ganglion العُقْدَةُ السَّمْعِيَّةُ الوَجْهِيَّة

Acrel's ganglion عُقْدَةُ آكريل (كيسة على وتر العضلة الباسطة للرسغ)

Andersch's ganglion (ganglion inferius nervi glossopharyngei) عُقْدَةُ أنديرش (عقدة لعَصَبِ اللِسانِيِّ البُلْعومِيِّ السُّفلِيَّة)

aorticorenal ganglion العُقْدَةُ الأَبْهَرِيَّةُ الكُلْوِيَّة

Arnold's ganglion (1. ganglion oticum 2. glomus caroticum) عُقْدَةُ آرنولد (1. العُقْدَةُ الأُذُنِيَّةُ 2. الكُبَّةُ السُّباتِيَّة)

auditory ganglion العُقْدَةُ السَّمْعِيَّة

Auerbach's ganglion عُقْدَةُ آورباخ (إحدى عقد ضفيرة آورباخ العلوية)

autonomic ganglion عُقْدَةٌ مُسْتَقِلِّيَّة

azygous ganglion (glomus coccygeum) العُقْدَةُ المُفْرَدَة (الكُبَّةُ العُصْعُصِيَّة)

basal ganglia العُقَدُ القاعِدِيَّة

Bezold's ganglion عُقْدَةُ بيزولد (عُقْدَةُ الحاجِزِ بَيْنَ الأُذَيْنَيْن)

Bidder's ganglia عُقَدُ بيدَر (في عصب القلب)

Blandin's (ganglion submandibulare) عُقْدَةُ بلاندان (العُقْدَةُ تَحْتَ الفَكِّ السُّفْلِيّ)

Bochdalek's ganglion (plexus dentatus superior) عُقْدَةُ بوكدالك (الضَّفيرَةُ المُسَنَّنَةُ العُلْوِيَّة)

Bock's ganglion (carotid ganglion) عُقْدَةُ بوك (العُقْدَةُ السُّباتِيَّة)

cardiac ganglia العُقَدُ القَلْبِيَّة

carotid ganglion العُقْدَةُ السُّباتِيَّة

caudal ganglion of glossopharyngeal nerve (ganglion of glossopharyngeal nerve, inferior) العُقْدَةُ الذَّنَبِيَّةُ للعَصَبِ اللِّسانِيِّ البُلْعُومِيِّ (العُقْدَةُ السُّفْلِيَّةُ للعَصَبِ اللِّسانِيِّ البُلْعومِيِّ)

celiac ganglia العُقَدُ البَطْنِيَّةُ

cephalic ganglion العُقْدَةُ الرَّأْسِيَّة

cerebrospinal ganglia العُقَدُ الدِّماغِيَّةُ النُّخاعِيَّة

cervical ganglion of uterus عقدة عُنُقِ الرَّحِم

cervicothoracic ganglion لعُقْدَةُ الرَّقَبِيَّةُ الصَّدْرِيَّة

cervicouterine ganglion عُقْدَةُ عُنُقِ الرَّحِم

ciliary ganglion العُقْدَةُ الهُدَبِيَّة

Cloquet's ganglion (nasopalatine nerve node) عُقْدَةُ كلوكه (عُقْدَةُ العَصَبِ الأَنْفِيِّ الحَنَكِيّ)

coccygeal ganglion العُقْدَةُ العُصْعُصِيَّة

cochlear ganglion العُقْدَةُ القَوقَعِيَّة

collateral ganglion عُقْدَةٌ جانِبِيَّة

compound ganglion عُقْدَةٌ مُرَكَّبَة

Corti's ganglion عُقْدَةُ كورتي

craniospinal ganglia العُقَدُ القِحْفِيَّةُ النُّخاعِيَّة
diffuse ganglion عُقْدَةٌ مُنْتَشِرَة
dorsal root ganglion عُقْدَةُ الجَذْرِ الظَّهْرانِيّ
Ehrenritter's ganglion (ganglion superius nervi glossopharyngei) عُقْدَةُ إهرنريتَر (العُقْدَةُ العُلْوِيَّةُ للعَصَبِ اللِّسانِيِّ البَلْعومِيّ)
encephalospinal ganglia (ganglia craniospinalia) العُقَدُ الدِّماغِيَّةُ النُّخاعِيَّة (العُقَدُ القِحْفِيَّةُ النُّخاعِيَّة)
enteric ganglia (ganglia of autonomic plexuses) العُقَدُ المِعَوِيَّة (عُقَدُ الضَّفائِرِ المُسْتَقِلِّيَّة)
false ganglion عُقْدَةٌ كاذِبَة
Frankenhauser's ganglion (cervical ganglion of uterus) عُقْدَةُ فرانكنهاوزَر (عُقْدَةُ عُنُقِ الرَّحِم)
Froriep's ganglion عُقْدَةُ فروريب (العُقْدَةُ القذالِيَّةُ الأُولِيَّة في الجنين)
ganglia aorticorenalia TA العُقَدُ الأَبْهَرِيَّةُ الكُلْوِيَّة
ganglia cardiaca TA العُقَدُ القَلْبِيَّة
ganglia celiaca TA العُقَدُ البَطْنِيَّة
ganglia craniospinalia TA العُقَدُ القِحْفِيَّةُ النُّخاعِيَّة
ganglia encephalospinalia TA العُقَدُ الدِّماغِيَّةُ النُّخاعِيَّة
ganglia intermedia TA العُقَدُ المُتَوَسِّطَة
ganglia lumbalia TA العُقَدُ القَطَنِيَّة
ganglia lymphatica العُقَدُ اللِّمْفِيَّة
ganglia of autonomic plexuses عُقَدُ الضَّفائِرِ المُسْتَقِلِّيَّة
ganglia of sympathetic plexuses عُقَدُ الضَّفائِرِ الوُدِّيَّة
ganglia of sympathetic trunk عُقَدُ جِذْعِ الوُدِّيّ
ganglia of visceral plexuses (ganglia plexuum autonomica) عُقَدُ الضَّفائِرِ الحَشَوِيَّة (عُقَدُ الضَّفائِرِ المُسْتَقِلِّيَّة)
ganglia pelvica TA العُقَدُ الحَوضِيَّة
ganglia phrenica TA العُقَدُ الحِجابِيَّة
ganglia plexuum autonomicorum TA عُقَدُ الضَّفائِرِ المُسْتَقِلِّيَّة
ganglia plexuum sympathicorum عُقَدُ الضَّفائِرِ لوُدِّيَّة
ganglia renalia TA العُقَدُ الكُلْوِيَّة
ganglia sacralia TA العُقَدُ العَجُزِيَّة
ganglia thoracalia, ganglia thoracica TA العُقَدُ الصَّدْرِيَّة
ganglia trunci sympathici عُقَدُ جِذْعِ الوِدِّيّ
ganglia visceralis TA (ganglia autonomica) العُقَدُ الحَشَوِيَّة (العُقَدُ المُسْتَقِلِّيَّة)
ganglion Bochdalekii (plexus dentatus superior) عُقْدَةُ بوكدالك (الضَّفيرَةُ المُسَنَّنَةُ العُلْوِيَّة)
ganglion caudalis nervi glossopharyngei العُقْدَةُ الذَّنَبِيَّةُ للعَصَبِ اللِّسانِيِّ البُلْعومِيّ
ganglion caudalis nervi vagi TA العُقْدَةُ الذَّنَبِيَّةُ للعَصَبِ المُبْهَم
ganglion cell layer طَبَقَةُ الخَلايا العُقْدِيَّة
ganglion cervicale inferius TA العُقْدَةُ الرَّقَبِيَّةُ السُّفْلِيَّة
ganglion cervicale medium TA العُقْدَةُ الرَّقَبِيَّةُ المُتَوَسِّطَة
ganglion cervicale superius TA العُقْدَةُ الرَّقَبِيَّةُ العُلْوِيَّة
ganglion cervicothoracicum TA العَقْدَةُ الرَّقَبِيَّةُ الصَّدْرِيَّة
ganglion ciliare TA العُقْدَةُ الهَدَبِيَّة
ganglion geniculi nervi facialis TA العُقْدَةُ الرُّكْبِيَّةُ للعَصَبِ الوَجْهِيّ
ganglion impar TA العُقْدَةُ المُفْرَدَة (أمام العصعص)
ganglion inferius nervi glossopharyngei TA العُقْدَةُ السُّفْلِيَّةُ للعَصَبِ اللِّسانِيِّ البُلْعومِيّ
ganglion inferius nervi vagi TA العُقْدَةُ السُّفْلِيَّة للعَصَبِ المُبْهَم
ganglion jugulare nervi vagi العُقْدَةُ الوِداجِيَّةُ للعَصَبِ المُبْهَم
ganglion mesentericum inferius TA العُقْدَةُ المَساريقِيَّةُ السُّفْلِيَّة
ganglion mesentericum superius TA العَقدةُ المَساريقِيَّةُ العُلْوِيَّة
ganglion nervi splanchnici (ganglion splanchnicum) عُقْدَةُ العَصَبِ الحَشَوِيِّ (العُقْدَةُ الحَشَوِيَّة)

ganglion nodosum (ganglion caudalis nervi vagi) العُقْدَةُ العَقِدَة (العُقْدَةُ الذَّنَبِيَّةُ لِلعَصَبِ المُبْهَم)
ganglion of habenulae عُقْدَةُ العِنان
ganglion of Muller (ganglion superius nervi glossopharyngei) عُقْدَةُ مولَّر (العُقْدَةُ العُلْوِيَّةُ للعَصَبِ اللِّسانِيِّ البُلْعومِيّ)
ganglion of trigeminal nerve عُقْدَةُ العَصَبِ الثُّلاثِيِّ التَّوائِم
ganglion oticum TA العُقْدَةُ الأُذُنِيَّة
ganglion petrosum (ganglion inferius nervi glossopharyngei) العُقْدَةُ الصَّخْرِيَّة (العُقْدَةُ السُّفْلِيَّةُ للعَصَبِ اللِّسانِيِّ البُلْعومِيّ)
ganglion pterygopalatinum TA العُقْدَةُ الجَناحِيَّةُ الحَنَكِيَّة
ganglion retinae عُقْدَةٌ شَبَكِيَّة
ganglion semilunare (Gasseri) عُقْدَةُ غاسر الهِلالِيَّة (عُقْدَةُ الثُّلاثِيِّ التَّوائِم)
ganglion sphenopalatinum العُقْدَةُ الوَتَدِيَّةُ الحَنَكِيَّة
ganglion spinale TA عُقْدَةٌ نُخاعِيَّة
ganglion spirale cochleae TA العُقْدَةُ الحَلَزونِيَّةُ للقَوقَعَة
ganglion spirale nervi cochleae العُقْدَةُ الحَلَزونِيَّةُ للعَصَبِ القَوقَعِيّ
ganglion spirale partis cochlearis nervi octavi TA العُقْدَةُ الحَلَزونِيَّةُ لِلْجُزْءِ القَوقَعِيِّ مِنَ العَصَبِ الثّامِن
ganglion splanchnicum TA العُقْدَةُ الحَشَوِيَّة
ganglion stellatum TA (ganglion cervicothoracicum) العُقْدَةُ النَّجْمِيَّة (العُقْدَةُ الرَّقَبِيَّةُ الصَّدْرِيَّة)
ganglion submandibulare TA, ganglion submaxillare العُقْدَةُ تَحْتَ الفَكّ
ganglion superius (ganglion superius nervi glossopharyngei TA) العُقْدَةُ العُلْوِيَّة (العقدة العُلوِيَّةُ لِلعَصَبِ اللِّسانِيِّ البُلْعومِيّ)
ganglion superius nervi vagi TA العُقْدَةُ العُلْوِيَّةُ للعَصَبِ المُبْهَم
ganglion sympatheticum TA, ganglion sympathicum TA عُقْدَةٌ وُدِّيَّة
ganglion terminale TA العُقْدَةُ الانْتِهائِيَّة
ganglion thoracicum primum العُقْدَةُ الصَّدْرِيَّةُ الأولَى
ganglion trigeminale TA عُقْدَةُ الثُّلاثِيِّ التَّوائِم
ganglion tympanicum TA العُقْدَةُ الطَّبْلِيَّة
ganglion vertebrale TA العُقْدَةُ الفِقْرِيَّة
ganglion vestibulare TA العُقْدَةُ الدِّهْلِيزِيَّة
ganglion Wrisbergi (ganglion cardiaca) عُقْدَةُ ريزبيرغ (العُقْدَةُ القَلْبِيَّة)
Ganser's ganglion (nucleus interpeduncularis) عُقْدَةُ غانسر (النَّواةُ بَينَ السُّوَيقات)
Gasser's ganglion, gasserian ganglion (ganglion trigeminale) عُقْدَةُ غاسر (عُقْدَةُ الثُّلاثِيِّ التَّوائِم)
geniculate ganglion العُقْدَةُ الرُّكْبِيَّة
hepatic ganglion العُقْدَةُ الكَبِدِيَّة
hypogastric ganglion العُقْدَةُ الخَثْلِيَّة
hypoglossal ganglion العُقْدَةُ تَحْتَ اللِّسانِ
inferior carotid ganglion العُقْدَةُ السُّباتِيَّةُ السُّفْلِيَّة
inferior cervical ganglion العُقْدَةُ الرَّقَبِيَّةُ السُّفْلِيَّة
inferior ganglion of glossopharyngeal nerve العُقْدَةُ السُّفْلِيَّةُ للعَصَبِ اللِّسانِيِّ البُلْعومِيّ
inferior ganglion of vagus nerve العُقْدَةُ السُّفْلِيَّة للعَصَبِ المُبْهَم
inferior jugular ganglion العُقْدَةُ الوِداجِيَّةُ السُّفْلِيَّة
inferior mesenteric ganglion العُقْدَةُ المَساريقِيَّةُ السُّفْلِيَّة
inferior petrosal ganglion العُقْدَةُ الصَّخْرِيَّةُ السُّفْلِيَّة
inferior thyroid ganglion العُقْدَةُ الدَّرَقِيَّةُ السُّفلِيَّة
inferior vagal ganglion العُقْدَةُ السُّفْلِيَّةُ للعَصَبِ المُبْهَم
inhibitory ganglion عُقْدَةٌ مُثَبِّطَة
intermediate ganglia العُقَدُ المُتَوَسِّطَة
interpeduncular ganglion (nucleus interpeduncularis) العُقْدَةُ بَينَ السُّوَيقات (النَّواةُ بَيْنَ السُّوَيْقات)
jugular ganglion of glossopharyngeal nerve العُقْدَةُ

الوداجيَّةُ العُلْويَّةُ للعَصَبِ اللِّسانيِّ البُلْعوميِّ

jugular ganglion of vagus nerve العَقْدَةُ الوداجيَّةُ للعَصَبِ المُبْهَم

Kuttner's ganglion (nodus lymphaticus jugulodigastricus) عُقْدَةُ كوتنر (العُقْدَةُ اللِّمْفِيَّةُ بَيْنَ الوِداجيِّ وذاتِ البَطْنَين)

Langley's ganglion عُقْدَةُ لانغلي

Laumonier's ganglion (1. carotid ganglion TA 2. inferior carotid ganglion TA) عُقْدَةُ لاومونييه (1. العُقْدَةُ السُّباتيَّةُ 2. العُقْدَةُ السُّباتيَّةُ السُّفْليَّة)

Lee's ganglion (cervical ganglion of the uterus) عُقْدَةُ لي (عُقْدَةُ عُنُقِ الرَّحِم)

lesser ganglion of Meckel (ganglion submandibulare) عُقْدَةُ ميكل الصُّغْرَى (العُقْدَةُ تَحْتَ الفَكِّ)

Lobstein's ganglion (ganglion thoracicus splanchnicum) عُقْدَةُ لوبشتاين (العُقْدَةُ الحَشَوِيَّة الصَّدْرِيَّة)

Loetwig's ganglion (bulbus cordis) عُقْدَةُ لوتفيغ (البَصَلَةُ القَلْبِيَّة)

lower ganglion of glossopharyngeal nerve العُقْدَةُ السُّفْلِيَّةُ للعَصَبِ اللِّسانيِّ البُلْعوميِّ

lower ganglion of vagus nerve العُقْدَةُ السُّفْلِيَّةُ للعَصَبِ المُبْهَم

Ludwig's ganglion عُقْدَةُ لودفيغ (عقدة في الضفيرة القلبية)

lumbar ganglia العُقَدُ القَطَنِيَّة

Luschka's ganglion (glomus coccygeum) عُقْدَةُ لوشكا (الكُبَّةُ العُصْعُصِيَّة)

Meckel's ganglion (ganglion pterygopalatinum) عُقْدَةُ ميكل (العُقْدَةُ الجَناحِيَّةُ الحَنَكِيَّة)

Meissner's ganglion عُقْدَةُ مايسنَر (عقدة صغيرة في الضفيرة تحت المخاطية)

middle cervical ganglion العُقْدَةُ الرَّقَبِيَّةُ المُتَوَسِّطَة

nerve ganglion عُقْدَةٌ عَصَبِيَّة

nodose ganglion (ganglion caudalis nervi vagi) العُقْدَةُ العَقِدَة (العُقْدَةُ الذَّنَبِيَّةُ للعَصَبِ المُبْهَم)

olfactory ganglion العُقْدَةُ الشَّمِّيَّة

otic ganglion العُقْدَةُ الأُذُنِيَّة

parasympathetic ganglion عُقْدَةٌ لاوُدِّيَّة

paravertebral ganglion عُقْدَةٌ مُجاوِرَةٌ للفِقْرَة

paravertebral sympathetic ganglion عُقْدَةٌ وُدِّيَّةٌ مُجَاوِرَةٌ للفِقْرَة

pelvic ganglia العُقَدُ الحَوضِيَّة

periosteal ganglia(periostitis albuminosa) العُقَدُ السِّمْحاقِيَّة (الْتِهابُ السِّمْحاقِ الألْبومينِيّ)

petrosal ganglion, petrous ganglion (ganglion caudalis nervi glossopharyngei) العُقْدَةُ الصَّخْرِيَّة (العُقْدَةُ الذَّنَبِيَّةُ للعَصَبِ اللِّسانِيِّ البُلْعومِيّ)

phrenic ganglion العُقْدَةُ الحِجابِيَّة

posterior root ganglion (spinal ganglion) عُقْدَةُ الجِذْرِ الخَلْفِيّ (عُقْدَةٌ نُخاعِيَّة)

prevertebral ganglia العُقَدُ أمامَ الفِقْرَة

primary ganglion عُقْدَةٌ أوَّلِيَّة

pterygopalatine ganglion العُقْدَةُ الجَناحِيَّةُ الحَنَكِيَّة

Remak's ganglion عُقْدَةُ ريماك

renal ganglia العُقَدُ الكُلْوِيَّة

Ribes' ganglion عُقْدَةُ ريب (في الضفيرة السباتية الباطنة)

rostral ganglion of glossopharyngeal nerve (ganglion of glossopharyngeal nerve superior) العُقْدَةُ المِنْقارِيَّةُ للعَصَبِ اللِّسانِيِّ البُلْعومِيِّ (العُقْدَةُ العُلْوِيَّةُ للعَصَبِ البُلْعُومِيِّ اللِّسانِي)

sacral ganglia العُقَدُ العَجُزِيَّة

Scarpa's ganglion (ganglion vestibulare) عُقْدَةُ سكاربا (العُقْدَةُ الدِّهْليزِيَّة)

Schacher's ganglion (ganglion ciliare) عُقْدَةُ شاخر (العُقْدَةُ الهَدَبِيَّة)

Schmiedel's ganglion (1. carotid ganglion 2. inferior carotid ganglion) عُقْدَةُ شميدل (1. العُقْدَةُ السُّباتِيَّةُ 2. العُقْدَةُ السُّباتِيَّةُ السُّفْلِيَّة)

semilunar ganglion (1.ganglion trigeminale 2. ganglion celiaca) العُقْدَةُ الهِلالِيَّة (1. عُقْدَةُ الثُّلاثِيِّ التَّوائِم 2. العُقْدَةُ البَطْنِيَّةُ)

sensory ganglion عُقْدَةٌ حِسِّيَّة

simple ganglion عُقْدَةٌ بَسِيطَة

sinoatrial ganglion العُقْدَةُ الجَيبِيَّةُ الأُذَينِيَّة

sinus ganglion TA العُقْدَةُ الجَيبِيَّة

sphenomaxillary ganglion العُقْدَةُ الوَتَدِيَّةُ الفَكِّيَّةُ العُلْوِيَّة

sphenopalatine ganglion العُقْدَةُ الوَتَدِيَّة الحَنَكِيَّة

spinal ganglion عُقْدَةٌ نُخاعِيَّة

spiral ganglion العُقْدَةُ الحَلَزونِيَّة

spiral ganglion of cochlea (ganglion spirale cochleae) العُقْدَةُ الحَلَزونِيَّةُ للقَوقَعة

spiral ganglion of cochlear nerve العُقْدَةُ الحَلَزُونِيَّةُ للعَصَبِ القَوقَعِيّ

splanchnic ganglion (1. ganglion splanchnicum 2. plexus celiacus ganglion TA) 1. العُقْدَةُ الحَشَوِيَّة 2. الضَّفيرَةُ البَطْنِيَّة

stellate ganglion (ganglion cervicothoracicum) العُقْدَةُ النَّجْمِيَّة (العُقْدَةُ الرَّقَبِيَّةُ الصَّدْرِيَّة)

submandibular ganglion, submaxillary ganglion العُقْدَةُ تَحْتَ الفَكِّ

subpharyngeal ganglion العُقْدَةُ تَحْتَ البُلْعوم

superior cardiac ganglion العُقْدَةُ القَلْبِيَّةُ العُلْوِيَّة

superior carotid ganglion العُقْدَةُ السُّباتِيَّةُ العُلْوِيَّة

superior cervical ganglion العُقْدَةُ الرَّقَبِيَّةُ العُلْوِيَّة

superior ganglion of glossopharyngeal nerve العُقْدَةُ العُلْوِيَّةُ للعَصَبِ اللِّسانِيِّ البُلْعومِيّ

superior ganglion of vagus nerve العُقْدَةُ العُلْوِيَّةُ للعَصَبِ المُبْهَم

superior mesenteric ganglion العُقْدَةُ المَساريقِيَّةُ العُلْوِيَّة

superior thyroid ganglion العُقْدَةُ الدَّرَقِيَّةُ العُلْوِيَّة

superior vagal ganglion العُقْدَةُ العُلْوِيَّةُ للعَصَبِ المُبْهَم

suprarenal ganglion العُقْدَةُ الكُظْرِيَّة

synovial ganglion (myxoid cyst) عُقْدَةٌ زَلِيلِيَّة (كيسَةٌ مُخاطِيَّةُ الشَّكل)

terminal ganglion العُقْدَةُ الانْتِهائِيَّة

thoracic ganglia العُقَدُ الصَّدْرِيَّة

trigeminal ganglion عُقْدَةُ الثُّلاثِيِّ التَّوائِم

Troisier's ganglion عُقْدَةُ تروازييه (عقدة لمفية تشهد فوق الترقوة في بعض الأورام)

tympanic ganglion العُقْدَةُ الطَّبْلِيَّة

tympanic ganglion of Valentin العُقْدَةُ الطَّبْلِيَّةُ الفالانتينِيَّة

upper ganglion (ganglion superius nervi glossopharyngei) العُقْدَةُ العُلْوِيَّة (العُقْدَةُ العُلْوِيَّةُ لِلعَصَبِ اللِّسانِيِّ البُلْعومِيّ)

Valentin's ganglion (1. intumescentia tympanica 2. superior dental nerve ganglion TA) عُقْدَةُ فالانتين (1. الانْتِباجُ الطَّبْلِيّ 2. العُقْدَةُ العُلْوِيَّةُ للعصبِ السِّنِّيّ)

ventricular ganglion (Bidder's ganglion) العُقْدَةُ البُطَينِيَّة (عُقْدَةُ بيدَر)

vertebral ganglion العُقْدَةُ الفِقْرِيَّة

vestibular ganglion العُقْدَةُ الدِّهْلِيزِيَّة

Walther's ganglion (glomus coccygeum) عُقْدَةُ والتر (الكُبَّةُ العُصْعُصِيَّة)

Wrisberg's ganglion (ganglion cardiaca) عُقْدَةُ ريزبيرغ (عُقْدَةٌ قَلْبِيَّة)

wrist ganglion عُقْدَةٌ رُسْغِيَّة (كيسَةٌ مِعْصَمِيَّة)

ganglionated cord (truncus sympathicus) **حَبْلٌ عُقْدِيّ** (الجِذْعُ الوُدِّيّ)

ganglionic **عُقْدِيّ**

ganglionic canal (canalis spiralis modioli) النَّفَقُ العُقْدِيّ (نَفَقُ عِمادِ القَوقَعَةِ الحَلَزونِيّ)

ganglionic center مَرْكَزٌ عُقْدِيّ

ganglionic layer of cerebellum الطَّبَقَةُ العُقْدِيَّةُ للمُخَيخ

ganglionic layer of cerebral cortex الطَّبَقَةُ العُقْدِيَّةُ لِقِشْرَةِ المُخّ

ganglionic layer of optic nerve الطَّبَقَةُ العُقْدِيَّةُ للعَصَبِ البَصَرِيّ

ganglionic layer of retina الطَّبَقَةُ العُقْدِيَّةُ للشَّبَكِيَّة

Gant's line **خَطُّ غانْت**

gap **فَجْوَة**

gap junction مَوصِلٌ فَجْوِيّ

garbel **غِرْبال**
gargareon (uvula) **اللَّهاة**
Garland's triangle **مُثَلَّثُ غارلاند**
Gartner's canal, Gartner's duct (ductus epoophori longitudinalis) **قَناةُ غارتنر** (القَناةُ المَبَاضِيَّةُ الطُّولانِيَّة)
Gaskell's bridge (bundle of His) **جِسْرُ غاسكيل** (حُزْمَةُ هيس)
gaster TA **المَعِدَة**
gastric **مَعِدِيّ**
gastric artery الشِّرْيانُ المَعِدِيّ
gastric impression انْطِباعٌ مَعِدِيّ
gastric impression of liver انْطِباعُ المَعِدَةِ عَلَى الكَبِد
gastric notch الثُّلْمَةُ المَعِدِيَّة
gastric plexus (plexus gastrici TA) الضَّفيرَةُ المَعِدِيَّة
gastro- سابقة بمعنى **المَعِدَة**
gastrocnemial معلّق **بعَضَلَةِ السَّاق**
gastrocnemial ridge حَرْفُ عَضَلَةِ السَّاق
gastrocnemiosemimembranous TA **متعلّق بعَضَلَتَي السَّاقِ والغِشائِيَّةِ النِصْف**
gastrocnemiosemimembranous bursa TA جِرابُ عَضَلَتَي السَّاقِ والغِشائِيَّةِ النِصْف
gastrocnemius muscle **عَضَلَةُ السَّاق**
gastrocolic **مَعِدِيٌّ قَوْلُونِيّ**
gastrocolic ligament الرِّباطُ المَعِدِيُّ القَوْلُونِيّ
gastroduodenal **مَعِدِيٌّ اثْناعَشَرِيّ**
gastroduodenal artery الشِّرْيانُ المَعِدِيُّ الاثْناعشَرِيّ
gastroduodenal orifice (ostium pyloricum) الفُوْهَةُ الاثناعَشَرِيَّةُ للمَعِدَة (فُوْهَةُ البَوّاب)
gastroenteric **مَعِدِيٌّ مِعَوِيّ**
gastroepiploic **مَعِدِيٌّ ثَرْبِيّ**
gastroepiploic artery الشِّرْيانُ المَعِدِيُّ الثَّرْبِيّ
gastroesophageal **مَعِدِيٌّ مَرِيئِيّ**
gastroesophageal artery الشِّرْيانُ المَعِدِيُّ المَرِيئِيّ
gastroesophageal junction المَوصِلُ المَعِدِيُّ المَرِيئِيّ
gastrohepatic **مَعِدِيٌّ كَبِدِيّ**
gastrohepatic ligament الرِّباطُ المَعِدِيُّ الكَبِدِيّ
gastroileac **مَعِدِيٌّ لَفائِفِيّ**
gastrointestinal **مَعِدِيٌّ مِعَوِيّ**
gastrointestinal tract السَّبيلُ الهَضْمِيّ
gastrojejunal **مَعِدِيٌّ صائِمِيّ**
gastrojejunocolic **مَعِدِيٌّ صائِمِيٌّ قَوْلُونِيّ**
gastrolienal **مَعِدِيٌّ طِحالِيّ**
gastrolienal ligament الرِّباطُ المَعِدِيُّ الطِّحالِيّ
gastrophrenic **مَعِدِيٌّ حِجابِيّ**
gastrophrenic ligament الرِّباطُ المَعِدِيُّ الحِجابِيّ
gastropneumonic, gastropulmonary **مَعِدِيٌّ رِئَوِيّ**
gastropyloric **مَعِدِيٌّ بَوّابِيّ**
gastrosplenic **مَعِدِيٌّ طِحالِيّ**
gastrosplenic ligament الرِّباطُ المَعِدِيُّ الطِّحالِيّ
gastrosplenic omentum الثَّرْبُ المَعِدِيُّ الطِّحالِيّ
Gavard's muscle **عَضَلَةُ غافار** (الأَلْيافُ العَضَلِيَّةُ المائِلَةُ لِجِدارِ المَعِدَة)
geisoma, geison **القَوسُ الحاجِبِيَّة**
gelatinous **هُلامِيَّة**
gelatinous substance of gray substance المادَّةُ الهُلامِيَّةُ للمادَّةِ السِّنْجابِيَّة
gelatinous substance of spinal cord المادَّةُ الهُلامِيَّةُ للنُّخاع
genal **خَدِّيّ؛ وَجْنِيّ**
genal line خَطٌّ وَجْنِيّ
genial **ذَقْنِيّ**
genial tubercle (tuberculum mentale mandibulae) الحُدَيبَةُ الذَّقَنِيَّةُ للفَكِّ السُّفْلِيّ
genial tubercle حُدَيبَةٌ ذَقْنِيَّة
genian **ذَقْنِيّ**
genicula [sing. geniculum] **رُكَيبات** [ف: رُكَيبَة]
genicular **رُكْبِيّ** (خاص بالرُّكْبَة)
geniculate **رُكْبِيّ** (الشَّكل)
geniculate body الجِسْمُ الرُّكْبِيّ
geniculocalcarine **رُكْبِيٌّ مِهْمازِيّ**
geniculocalcarine tract السَّبيلُ الرُّكْبِيُّ المِهْمازِيّ
geniculostriate projection (radiatio optica) **الإسْقاط**

الرُّكْبِيُّ المَخَطَّطِيّ (الشُّعُ البَصَرِيّ)

geniculotemporal رُكْبِيٌّ صُدْغِيّ

geniculotemporal radiation الشُّعُ الرُّكْبِيُّ الصُّدْغِيّ

geniculotemporal tract السَّبِيلُ الرُّكْبِيُّ الصُّدْغِيّ

geniculum TA [pl. geniculu] رُكَيبَة [ج: رُكَيْبات]

geniculum canalis facialis TA رُكَيبَةُ نَفَقِ الوَجْهِيّ

geniculum nervi facialis TA رُكَيبَةُ العَصَبِ الوَجْهِيّ

geniculum of facial canal رُكَيبَةُ نَفَقِ الوَجْهِيّ

geniculum of facial nerve رُكَيبَةُ العَصَبِ الوَجْهِيّ

genio- سابقة بمعنى **الذَّقَن**

genioglossal, genioglossus ذَقَنِيٌّ لِسانِيّ

genioglossus muscle العَضَلَةُ الذَّقَنِيَّةُ اللِّسانِيَّة

geniohyoglossus الذَّقَنِيَّةُ اللّامِيَّةُ اللِّسانِيَّة (عضلة)

geniohyoid ذَقَنِيٌّ لامِيّ

geniohyoid muscle العَضَلَةُ الذَّقَنِيَّةُ اللّامِيَّة

geniohyoideus الذَّقَنِيَّةُ اللّامِيَّة (عضلة)

genion الذُّقَيْنَى (نقطة تشريحية قياسية)

genital تَناسُلِيّ

genital apparatus الجِهازُ التَّناسُلِيّ

genital canal قَناةٌ تَناسُلِيَّة

genital center مَرْكَزٌ تَناسُلِيّ

genital duct قَناةٌ تَناسُلِيَّة

genital eminence البارِزَةُ التَّناسُلِيَّة

genital gland غُدَّةٌ تَناسُلِيَّة

genital groove (urethral groove) التَّلَمُ التَّناسُلِيّ (التَّلَمُ الإحْلِيلِيّ)

genital pore مَسَمٌّ تَناسُلِيّ

genital receptor مُسْتَقْبِلَةٌ تَناسُلِيَّة

genital ridge الحَرْفُ التَّناسُلِيّ

genital system الجِهازُ التَّناسُلِيّ

genital tract السَّبِيلُ التَّناسُلِيّ

genitals (genitalia) الأَعْضاءُ التَّناسُلِيَّةُ الظّاهِرَة

genitocrural تَناسُلِيٌّ ساقِيّ

genitofemoral تَناسُلِيٌّ فَخِذِيّ

genitofemoral nerve العَصَبُ التَّناسُلِيُّ الفَخِذِيّ

genitoinguinal الرِّباطُ التَّناسُلِيُّ الأُرْبِيّ

genitoinguinal ligament تَناسُلِيٌّ أُرْبِيّ

genitospinal center مَرْكَزٌ تَناسُلِيٌّ نُخاعِيّ

genitourinary بَوْلِيٌّ تَناسُلِيّ

genitourinary apparatus الجِهازُ البَوْلِيُّ التَّناسُلِيّ

genitourinary region النّاحِيَةُ التَّناسُلِيَّةُ البَوْلِيَّة

genitourinary system الجِهازُ البَوْلِيُّ التَّناسُلِيّ

genitourinary tract السَّبِيلُ التَّناسُلِيُّ البَوْلِيّ

Gennari's layer (Gennari's band) طَبَقَةُ جِيناري (شَرِيطُ جِيناري)

genu TA [pl. genua] رُكْبَة [ج: رُكَب]

genu capsulae internae TA, genu of internal capsule رُكْبَةُ المِحْفَظَةِ الباطِنَة

genu corporis callosi TA, genu of corpus callosum رُكْبَةُ الجِسْمِ الثَّفَنِيّ

genu nervi facialis TA, genu of facial nerve رُكْبَةُ العَصَبِ الوَجْهِيّ

genu of facial canal رُكَيبَةُ نَفَقِ الوَجْهِيّ

genua [sing. genu] رُكَب [ف: رُكْبَة]

genual رُكْبِيّ

genucubital رُكْبِيٌّ مِرْفَقِيّ

genufacial رُكْبِيٌّ وَجْهِيّ

genupectoral رُكْبِيٌّ صَدْرِيّ

genyantrum غارُ الفَكِّ العُلْوِيّ

geode حَفَض (حَيِّزٌ لِنفِيٌّ مُتَوَسِّع)

Gerdy's hyoid fossa (superior carotid triangle) الحُفْرَةُ اللّامِيَّةُ لِجيردي (المُثَلَّثُ السُّباتِيُّ العُلْوِيّ)

Gerdy's interauricular loop عُرْوَةُ جيردي بَيْنَ الأُذَيْنَيْن

Gerlach's network شَبَكَةُ غيرلاخ (في تَغَضُّناتِ عَصَبُوناتِ العُقَدِ الشَّوكِيَّة)

Gerlach's tonsil لَوْزَةُ غيرلاخ (اللَّوزَةُ النَّفيرِيَّة)

Gerlach's valve (valvula processus vermiformis) صِمامُ غيرلاخ (صِمامُ النّاتِئِ الدُّودِيِّ الشَّكْل)

germ جُرْثومَة؛ إنْتاش

germ layer طَبَقَةٌ مُنْتِشَة (في الجنين)

germ nucleus (pronucleus) طَليعَةُ النَّواة

germ ridge (genital ridge) الحَرْفُ التَّناسُلِيّ

germ-bearing hillock (cumulus oophorus) البُروزُ الإِنْتاشِيّ (الرُّكْمَةُ المَبيضِيَّة)

germinal إِنْتاشِيّ؛ مُنْتِش

germinal center مَرْكَزٌ مُنْتِش (في العقدة اللمفية)

germinal nucleus (pronucleus) طَليعَةُ النَّواة

germinative إِنْتاشِيّ؛ مُنْتِش

germinative layer طَبَقَةٌ مُنْتِشَة (للبَشَرَة)

germinative layer of epidermis الطَّبَقَةُ المُنْتِشَةُ للبَشَرَة

germinative layer of nail الطَّبَقَةُ المُنْتِشَةُ للظُّفُر

Gerota's capsule (fascia renalis) **مِحْفَظَةُ جيروتا** (اللُّفافَةُ الكُلْوِيَّة)

Giacomini's band **شَريطُ جاكوميني** (في أسفل الحُصَينِ في الدماغ)

giant **عِمْلاق**

giant cell خَلِيَّةٌ عِمْلاقَة

gibbosity **الحَداب؛ الحَدابَة**

gill (branchia) **غَلْصَمَة؛ غَلاَصِم؛ خَيْشوم؛ خَياشيم**

gill slit فَلْعُ الخَيْشوم

Gimbernat's ligament (ligamentum lacunare) **رِباطُ خيمبيرنات** (الرِّباطُ الجَوْبِيّ)

gingiva [pl. gingivae] **لِثَة** [ج: لِثات]

gingivae TA [sing. gingiva] **لِثات** [ف: لِثَة]

gingival **لِثَوِيّ**

gingival cartilage غُضْروفٌ لِثَوِيّ

gingival crest العُرْفُ اللِّثَوِيّ

gingival curvature الانْحِناءُ اللِّثَوِيّ

gingival line خَطٌّ لِثَوِيّ

gingival lingual peak ذِرْوَةٌ لِثَوِيَّةٌ لِسانِيَّة

gingival nucleus النَّواةُ اللِّثَوِيَّة

gingival papilla الحُلَيمَةُ اللِّثَوِيَّة

gingival wall الجِدارُ اللِّثَوِيّ

gingival zone مِنْطَقَةٌ لِثَوِيَّة

gingivally **مُتَّجِهٌ نَحْوَ اللِّثَة**

gingivoaxial **لِثَوِيٌّ مِحْوَرِيّ**

gingivobuccoaxial angle **زاوِيَةٌ لِثَوِيَّةٌ شِدْقِيَّةٌ مِحْوَرِيَّة**

gingivolabial **لِثَوِيٌّ شَفَوِيّ**

gingivolinguoaxial **لِثَوِيٌّ لِسانِيٌّ مِحْوَرِيّ**

ginglyform (ginglymoid) **رَزِّيُّ الشَّكْل**

ginglymal **رَزِّيّ**

ginglymoarthrodial **رَزِّيٌّ مُسَطَّح** (مَفْصِل)

ginglymoid **رَزّانِيّ؛ شِبْهُ الرَّزِّيّ**

ginglymoid joint (ginglymus) مَفْصِلٌ رَزِّيّ

ginglymus **رَزَّة**

Giordano's sphincter **مَصَرَّةُ جوردانو** (مَصَرَّةُ قَناةِ الصَّفْراء)

girdle **حِزام**

girdle of inferior extremity (pelvic girdle) حِزامُ الطَّرَفِ السُّفْلِيّ (الحِزامُ الحَوضِيّ)

girdle of superior extremity (cingulum membri superioris) حِزامُ الطَّرَفِ العُلْوِيّ

glabella TA, glabellum **المَقْطَب**

glabellad **مَقْطَبِيًّا؛ نَحْوَ المَقْطَب؛ باتِّجاهِ المَقْطَب**

gladiate **سَيفِيُّ الشَّكْل**

gladiolus (corpus sterni) **جِسْمُ القَصّ**

gladiomanubrial **قَصِّيٌّ قَبْضَوِيّ**

gland **غُدَّة**

gland of neck (tonsilla pharyngea) غُدَّةُ العُنُق (اللَّوزَةُ البُلْعومِيَّة)

glandes [sing. glans] **حَشَفات** [ف: حَشَفَة]

glandilemma **مِحْفَظَةُ الغُدَّة**

glandula TA [pl. glandulae] **غُدَّة** [ج: غُدَد]

glandula adrenalis TA الغُدَّةُ الكُظْرِيَّة

glandula basilaris (pituitary gland) الغُدَّةُ القاعِدِيَّة (الغُدَّةُ النُّخامِيَّة)

glandula bulbo-urethralis TA الغُدَّةُ البَصَلِيَّةُ الإِحْليلِيَّة

glandula bulbourethralis (Cowperi) الغُدَّةُ البَصَلِيَّةُ الإِحْليلِيَّة (الكوبريَّة)

glandula clausa غُدَّةٌ صَمّاء

glandula incisiva الغُدَّةُ القاطِعِيَّة

glandula intercarotica الكُبَّةُ الأَبْهَرِيَّة

glandula lacrimalis TA الغُدَّةُ الدَّمْعِيَّة

glandula lacrimalis inferior الغُدَّةُ الدَّمْعِيَّةُ السُّفْلِيَّة

glandula lacrimalis superior الغُدَّةُ الدَّمْعِيَّةُ العُلْوِيَّة



glandula mammaria TA غُدَّةُ الثَّدْي

glandula mucosa TA غُدَّةٌ مُخاطِيَّة

glandula parotidea accessoria TA الغُدَّةُ النَّكَفيَّةُ الإِضافيَّة

glandula parotidea TA الغُدَّةُ النَّكَفيَّة

glandula pituitaria TA الغُدَّةُ النُّخاميَّة

glandula prostata, glandula prostatica TA الغُدَّةُ البروسْتاتيَّة

glandula seminalis الغُدَّةُ المَنَويَّة

glandula seromucosa TA غُدَّةٌ مَصْليَّةٌ مُخاطِيَّة

glandula serosa TA غُدَّةٌ مَصْلِيَّة

glandula sublingualis TA الغُدَّةُ تَحْتَ اللِّسانِ

glandula submandibularis TA, glandula submaxillaris الغُدَّةُ تَحْتَ الفَكِّ

glandula suprarenalis TA الغُدَّةُ الكُظْريَّة

glandula thyroidea TA الغُدَّةُ الدَّرَقيَّة

glandula tympanicae الغُدَّةُ الطَّبْليَّة

glandula vestibularis major TA الغُدَّةُ الدِّهْليزيَّةُ الكَبيرَة

glandulae [sing. glandula] **غُدد** [ف: غُدّة]

glandulae areolares (Montgomerii) الغُدَدُ الهاليَّة (المونتغمرية)

glandulae arytenoidea (arytenoid gland) الغُدَدُ الطِّرْجهاليَّة

glandulae bronchiales TA الغُدَدُ القَصَبيَّة؛ الغُدَدُ الشُّعَبيَّة

glandulae buccales TA الغُدَدُ الشِّدْقيَّة

glandulae ceruminosae TA الغُدَدُ الصِّمْلاخِيَّة

glandulae cervicales uteri TA غُدَدُ عُنُقِ الرَّحِم

glandulae ciliares (Molli) الغُدَدُ الهَدَبيَّةُ (لمولس)

glandulae ciliares conjunctivales TA الغُدَدُ الهَدَبيَّةُ المُلْتَحِميَّة

glandulae ciliares palpebrarum TA الغُدَدُ الهَدَبيَّةُ الجَفْنِيَّة

glandulae circumanales TA الغُدَدُ المُحِيْطَةُ بالشَّرْج

glandulae conjunctivales TA الغُدَدُ المُلْتَحِميَّة

glandulae cutis TA الغُدَدُ الجِلْدِيَّة
glandulae duodenales (Brunneri) الغُدَدُ الاثْناعَشَرِيَّة (لبرونر)
glandulae endocrinae TA الغُدَدُ الصَّمَّاء
glandulae esophageae TA الغُدَدُ المَرِيئِيَّة
glandulae gastricae propriae TA الغُدَدُ المَعِدِيَّةُ المَخْصوصَة
glandulae glomiformes TA الغُدَدُ الكُبَيبِيَّة
glandulae gustatoria TA الغُدَدُ الذَّوقِيَّة
glandulae hepaticae الغُدَدُ الكَبِدِيَّة
glandulae intestinales TA الغُدَدُ المِعَوِيَّة
glandulae labiales oris TA الغُدَّةُ الشَّفَوِيَّة
glandulae lacrimales accessoriae TA الغُدَّةُ الدَّمْعِيَّةُ الإضافِيَّة
glandulae laryngeae anteriores الغُدَدُ الحَنْجَرِيَّةُ الأمامِيَّة
glandulae laryngeae mediae الغُدَدُ الحَنْجَرِيَّةُ المُتَوسِّطة
glandulae laryngeae TA الغُدَدُ الحَنْجَرِيَّة
glandulae laryngeae posteriores الغُدَدُ الحَنْجَرِيَّةُ الخَلْفِيَّة
glandulae linguales anteriores الغُدَدُ اللِّسانِيَّةُ الأمامِيَّة
glandulae linguales TA الغُدَدُ اللِّسانِيَّة
glandulae molares TA الغُدَدُ الرَّحَوِيَّة
glandulae mucosae biliosae TA غُدَدٌ مُخاطِيَّةٌ صَفْراوِيَّة
glandulae mucosae conjunctivae (Krausei) الغُدَدُ المُخاطِيَّةُ للمُلْتَحِمَة (الكراوزيّة)
glandulae mucosae tubae auditivae الغُدَدُ المُخاطِيَّةُ النَّفِيرِيَّة
glandulae mucosae ureteris الغُدَدُ المُخاطِيَّةُ الحالِبِيَّة
glandulae nasales TA الغُدَدُ الأنْفِيَّة
glandulae olfactoriae TA الغُدَدُ الشَّمِّيَّة
glandulae oris TA الغُدَدُ الفَمَوِيَّة
glandulae palatinae TA الغُدَدُ الحَنَكِيَّة
glandulae parathyroideae TA الغُدَدُ الدُّرَيقِيَّة
glandulae pelvis renalis غُدَدُ حُوَيضَةِ الكُلْيَة
glandulae pharyngeae TA الغُدَدُ البُلْعومِيَّة
glandulae preputiales TA غُدَدُ القُلْفَة
glandulae pyloricae TA الغُدَدُ البَوَّابِيَّة
glandulae salivariae majores TA الغُدَدُ اللُّعابِيَّةُ الرَّئيسِيَّة
glandulae salivariae minores TA الغُدَدُ اللُّعابِيَّةُ الثَّانَوِيَّة
glandulae sebaceae conjunctivales TA الغُدَدُ الزُّهْمِيَّةُ المُلْتَحِمِيَّة
glandulae sebaceae labii majoris pudendalis الغُدَدُ الزُّهْمِيَّةُ الفَرْجِيَّةُ للشُّفْرِ الكَبِير
glandulae sebaceae mammae الغُدَدُ الزُّهْمِيَّةُ للثَّدي
glandulae sebaceae TA الغُدَدُ الزُّهْمِيَّة
glandulae sine ductibus TA (glandulae endocrinae) غُدَدٌ عَدِيمَةُ القَنَوات (الغُدَدُ الصَّمَّاء)
glandulae sudoriferae TA الغُدَدُ العَرَقِيَّة
glandulae suprarenales accessoriae TA الغُدَدُ الكُظْرِيَّةُ الإضافِيَّة
glandulae tarsales (Meibomi) الغُدَدُ الجَفْنِيَّة (المَيبومية)
glandulae tarsales TA الغُدَدُ الجَفْنِيَّة
glandulae thyroideae accessoria suprahyoidea الغُدَدُ الدَّرَقِيَّةُ الإضافِيَّةُ فَوقَ اللَّامِيّ
glandulae thyroideae accessoriae TA الغُدَدُ الدَّرَقِيَّةُ الإضافيَّة
glandulae tracheales TA الغُدَدُ الرُّغامِيَّة
glandulae tubariae TA الغُدَدُ النَّفِيرِيَّة
glandulae urethrales (Littrei) الغُدَدُ الإحْلِيلِيَّة (الليتريّة)
glandulae urethrales urethrae femininae TA, glandulae urethrales urethrae muliebris الغُدَدُ الإحْلِيلِيَّةُ لإحْلِيلِ الأُنْثى
glandulae urethrales urethrae masculinae TA الغُدَدُ الإحْلِيلِيَّةُ لإحْلِيلِ الذَّكَر
glandulae uterinae TA الغُدَدُ الرَّحِمِيَّة
glandulae vesicales vesicae urinariae غُدَدُ المَثانَة

glandulae vestibulares minores TA الغُدَدُ الدِّهْليزيَّةُ الصَّغيرَة

glandular **غُدِّيّ**

glandular cavity جَوف غُدِّيّ

glandular crest of larynx (ligamentum vestibulare) العُرْفُ الغُدِّيُّ للحَنْجَرَة (الرِّباطُ الدِّهْليزِيُّ)

glandular foramina of Littre (lacunae urethrales) الثُّقَبُ الغَدِّيَّةُ الليترية (الجَوباتُ الإحْليليَّة)

glandular foveae of Luschka (foveola granularis) نُقَرُ لوشكا الغُدِّيَّة (النُّقيراتُ الحُبَيبِيَّة) (في الوجه الباطن للقحف)

glandular system الجِهازُ الغُدِّيّ

glandular zone مِنْطَقَةٌ غُدِّيَّة

glandule **غُدَيدَة**

glandulous **غُدَيدِيّ**

glans TA, [pl. glandes] **حَشَفَة** [ج. حَشَفات]

glans clitoridis TA, glans of clitoris حَشَفَةُ البَظْر

glans penis TA حَشَفَةُ القَضيب

glaserian fissure (fissura petrotympanica) **شَقُّ غلاسر** (الشَّقُّ الصَّخْرِيُّ الطَّبْلِيّ)

glenohumeral **حُقّانِيٌّ عَضُدِيّ**

glenoid **حُقّانِيّ**

glenoid cavity الجَوفُ الحُقّانِيّ

glenoid fibrocartilage غُضْروفٌ مُلَيَّفٌ حُقّانِيّ

glenoid fossa (fossa mandibularis) الحُفْرَةُ الحُقانية (الحُفْرَةُ الفَكِّيَّة السُّفْلِيَّة)

glenoid fossa of scapula (cavitas glenoidalis) حُفْرَةُ الكَتِفِ الحُقّانِيَّة (الجَوفُ الحُقّانِيّ)

glenoid ligament of Macalister (labrum glenoidale) الرِّباطُ الحُقّانِيُّ لِماكاليستر (شَفا الحُقّانِيّ)

glenoid ligament of mandibular fossa الرِّباطُ الحُقّانِيُّ للحُفْرَةِ اللِّسان- مِزْمارِيَّة

glenoid lip of articulation of humerus (labrum glenoidale) الشَّفَةُ الحُقِّيَّةُ للمَفْصِلِ العَضُدِيّ (شَفا الجَوفِ الحُقِّيّ)

glenoid point النُّقْطَةُ الحُقّانِيَّة

glia **دِبْق**

glia of Fananas دِبْقٌ عَصَبِيٌّ فَنانِيّ (نوع من دبق عصبي يوجد في الطبقة الجزيئية لقشرة المخيخ)

glial **دِبْقِيّ**

gliding **انْزِلاقِيّ**

gliding articulation, gliding joint (plane joint) مَفْصِلٌ انْزِلاقِيّ (مَفْصِلٌ مُسَطَّح)

Glisson's capsule **مِحْفَظَةُ غليسون** (1. المِحْفَظَةُ اللِّيفِيَّةُ حَولَ الوِعائِيَّة 2. المِحْفَظَةُ الكَبِدِيَّةُ اللِّيفِيَّة)

globular **كُرويّ**

globule **كُرَيَّة**

globus [pl. globi] **كُرَة** [ج: كُرات]

globus major epididymidis كُرَةُ البَرْبَخِ الكَبيرَة

globus minor epididymidis كُرَةُ البَرْبَخِ الصَّغيرَة

globus of the heel كُرَةُ العَقِب

globus pallidus الكُرَةُ الشّاحِبَة

glome (glomus) **كُبَّة**

glomera TA [sing. glomus] **كُبَبٌ** [ف: كُبَّة]

glomera aortica TA الكُبَبُ الأَبْهَرِيَّة

glomerate **مُكَبَّب**

glomerular **كُبَيبِيّ**

glomerular capsule مِحْفَظَةُ الكُبَيبَة

glomerular zone مِنْطَقَةٌ كُبَيبِيَّة

glomerule **كُبَيبَة**

glomeruli [sing. glomerulus] **كُبَيبات** [ف: كُبَيبَة]

glomeruli arteriosi cochleae TA الكُبَيباتُ الشِّرْيانِيَّةُ القَوقَعِيَّة

glomeruli of kidney, glomeruli renis كُبَيباتُ الكُلْيَة

glomic **كُبِّيّ**

glomoid **شَبِيهُ الكُبَّة**

glomus TA [pl. glomera] **كُبَّة** [ج: كُبَب]

glomus caroticum TA, glomus carotideum الكُبَّةُ السُّباتِيَّة

glomus choroideum TA الكُبَّةُ المَشيمِيَّة (في البُطَيناتِ الدِّماغِيَّة)

glomus coccygeum TA الكُبَّةُ العُصْعُصِيَّة

glomus intravagale الكُبَّةُ داخِلَ المُبْهَم (مستقبلات كيميائية)

glomus jugulare الكُبَّةُ الوِداجِيَّة (مستقبلات كيميائية)

gloss- سابقة بمعنى **اللِّسَان**

glossa (lingua TA) **اللِّسان**

glossal **لِسانِيّ**

glossodesmus (frenulum linguae) **لِجامُ اللِّسان**

glossoepiglottic, glossoepiglottidean **لِسانِيٌّ لِسَان-مِزْمارِيّ**

glossoepiglottidean folds **ثَنيات لِسانِيَّةٌ لِسَانَ-مِزْمارِيَّة**

glossoepiglottidean ligament الرِّباطُ اللِّسانِيُّ اللِّسَانَ-مِزْمارِيّ

glossohyal **لِسانِيٌّ لَامِيّ**

glossoid **لِسانِيُّ الشَّكْل**

glossokinesthetic center **المَرْكَزُ المُحَرِّكُ للِّسان**

glossolabial **لِسانِيٌّ شَفَوِيّ**

glossolabiopharyngeal **لِسانِيٌّ شَفَوِيٌّ بُلْعومِيّ**

glossopalatine **حَنَكِيٌّ لِسانِيّ**

glossopalatine arch القَوسُ الحَنَكِيَّةُ اللِّسانِيَّة

glossopalatine fold الطَّيَّةُ الحَنَكِيَّةُ اللِّسانِيَّة

glossopalatine glands الغُدَدُ الحَنَكِيَّةُ اللِّسانِيَّة

glossopalatine muscle (musclus palatoglossus) العَضَلَةُ الحَنَكِيَّةُ اللِّسانِيَّة

glossopalatine nerve العَصَبُ الحَنَكِيُّ اللِّسانِيّ

glossopalatinus **الحَنَكِيَّةُ اللِّسانِيَّة** (عضلة)

glossopalatolabial **لِسانِيٌّ حَنَكِيٌّ شَفَوِيّ**

glossopharyngeal **لِسانِيٌّ بُلْعومِيّ**

glossopharyngeal muscle (pars glossopharyngea musculi constrictoris pharyngis superioris) العَضَلَةُ اللِّسانِيَّةُ البُلْعومِيَّة (الجُزْءُ اللِّسانِيُّ البُلْعومِيُّ لِلعَضَلَةِ العُلْوِيَّةِ المُضَيِّقَةِ للبُلْعُوم)

glossopharyngeal nerve العَصَبُ البُلْعومِيُّ اللِّسانِيّ

glossopharyngeum **اللِّسانَ- البُلْعوم**

glossopharyngeus **اللِّسانِيَّةُ البُلْعومِيَّة** (عضلة)

glottal, glottic, glottidean **مِزْمارِيّ**

glottides [sing. glottis] **مَزامير** [ف: مِزْمار]



المزمار **glottis**

glottis TA [pl. glottides] **مِزْمار** [ج: مَزامير]

gluteal **أَلَوِيّ**

gluteal artery الشِّرْيانُ الأَلَوِيّ

gluteal crest (tuberositas glutea femoris) العُرْفُ الأَلَوِيّ (الأُحْدوبَةُ الأَلَوِيَّةُ الفَخِذِيَّة)

gluteal eminence of femur البارِزَةُ الأَلَوِيَّةُ للفَخِذ

gluteal fold الطَّيَّةُ الأَلَوِيَّة

gluteal furrow (sulcus glutealis) التَّلَمُ الأَلَوِيّ

gluteal intermuscular bursae الأَجْرِبَةُ بَينَ العَضَلاتِ الأَلَوِيَّة

gluteal nerve العَصَبُ الأَلَوِيّ

gluteal region النَّاحِيَةُ الأَلَوِيَّة

gluteal ridge of femur (tuberositas glutea femoris) الحَرْفُ الأَلَوِيُّ لِعَظْمِ الفَخِذ (الأُحدوبة الأَلَوِيَّة لعَظْمِ الفَخِذ)

gluteal tuberosity of femur الأُحْدوبَةُ الأَلَوِيَّةُ للفَخِذِيّ

gluteofascial bursae **الأَجْرِبَةُ بَينَ اللِّفافِيَّةِ الأَلَوِيَّة**

gluteofemoral **أَلَوِيٌّ فَخِذِيّ**

gluteofemoral bursae الأَجْرِبَةُ بَينَ الفَخِذِيَّةِ الأَلَوِيَّة

gluteofemoral crease الغَضَنُ الأَلَوِيُّ الفَخِذِيّ

gluteoinguinal **أَلَوِيٌّ أُرْبِيّ**

gluteotrochanteric **أَلَوِيٌّ مَدْوَرِيّ**

gluteus **العَضَلَةُ الأَلَوِيَّة**

glycogenic center مَرْكَزُ البيلَةِ السُّكَّرِيَّة
gnath- سابقة بمعنى **الفكّ**
gnathic فَكِّيّ
gnathic index المَنْسَبُ الفَكِّيّ
gnathion TA الفُكَيكى (النقطة الأكثر انخفاضًا على الخط المتوسط للفك)
godet (scutulum) تُرَيس
goiter دُراق
Golgi tendon organ عُضْوُ غولْجي الوَتَرِيّ
Golgi zone مِنْطَقَةُ غولجي
Goll's tract (fasciculus gracilis medullae spinalis) سَبيلُ غول (الحُزْمَةُ النُّخاعِيَّةُ الشَّوكِيَّةُ النَّاحِلَة)
Gombault-Philippe triangle مُثَلَّثُ غومبول- فيليب
gomitoli الكُبَكوب (شبكةٌ شُعَيرِيَّةٌ في الوطاء)
gomphosis TA مَرْتَج (مَفْصَلٌ وَتَدِيٌّ ليفِيّ)
gon- 1. سابقة بمعنى **البَذْرَة** 2. سابقة بمعنى **الأَعْضَاءُ التَّنَاسُلِيَّة** 3. سابقة بمعنى **المَنِيّ** 4. سابقة بمعنى **الرُّكْبَة**
gonad غُدَّةٌ تَناسُلِيَّة؛ قُنْد
gonadal متعلِّقٌ بالغُدَّةِ التَّناسُلِيَّة
gonaduct قَناةُ الغُدَّةِ التَّناسُلِيَّة
gonae (genitalia) الأَعْضاءُ التَّناسُلِيَّةُ الظَّاهِرة
gonecyst (vesicula seminalis) الكيسَةُ المَنَوِيَّة (الحُوَيصِلَةُ المَنَوِيَّة)
gonecystitis الكيسَةُ المَنَوِيَّة (الحُوَيصِلَةُ المَنَوِيَّة)
gonia [sing. gonion] رُكَيناوات [ف: رُكَينى] (زوايا تشريحية قياسية)
gonial متعلق **بالرُّكَينى؛ رَأْدِيّ**
gonial angle (angulus mandibulae TA) زاوِيَةُ الرَّأْد (زاوِيَةُ الفَكّ)
gonio- سابقة بمعنى **الرُّكْن، الزَّاوِيَة**
goniocraniometry قِياسُ زَوايا القِحْف
gonion TA [pl. gonia] الرُّكَينى [ج: رُكَيناوات] (زاوية لفك السفلي الخارجية)
gonophore مَحْمِلٌ جِنْسِيّ
gony- سابقة بمعنى **رُكْبِيّ**
Gottinger's line خَطُّ غوتينغر
Gottstein's basal process نابِئُ غوتشتاين القاعِدِيّ (في عضو كورتي)
gouty node عُقْدَةٌ نِقْرِسِيَّة
Gowers' tract (tractus spinocerebellaris ventralis) سَبيلُ غاور (السَّبيلُ النُّخاعِيُّ المُخَيخِيُّ البَطْنانِيّ)
gracile رَشيق؛ ناحِل
gracile lobe of cerebellum الفَصُّ النَّاحِلُ (الرَّشيقُ) للمُخَيخ
gracile tubercle حُدَيبَةُ النَّواةِ الناحِلَة (الرَّشيقَة)
gracilis muscle العَضَلَةُ النَّاحِلَة، العَضَلَةُ الرَّشيقة
Granger line خَطُّ غرينجر
granny knot عُقْدَةٌ سَهْلَةُ الفَكّ
granula حُبَيبَة
granula iridica حُبَيبَةُ القُزَحِيَّة
granular حُبَيبِيّ
granular foveolae النُّقَيراتُ الحُبَيبِيَّة
granular layer of cerebellum الطَّبَقَةُ الحُبَيبِيَّةُ للمُخَيخ
granular layer of epidermis الطَّبَقَةُ الحُبَيبِيَّةُ للبَشَرَة
granular layer of follicle of ovary الطَّبَقَةُ الحُبَيبِيَّةُ لجُرَيبات المَبيض
granular layer of Tomes طَبَقَةُ تومز الحُبَيبِيَّة (طبقة في جذر السن)
granular zone مِنْطَقَةٌ حُبَيبِيَّة
granulatio [pl. granulations], **granulation** تَحَبُّب
granulationes [sing. granulatio] تَحَبُّبات [ف: تَحَبُّب]
granulationes arachnoideae TA, granulationes arachnoideales تَحَبُّباتُ العَنْكَبوتِيَّة (لباتشيوني)
granule حُبَيبَة
granule layer الطَّبَقَةُ الحُبَيبِيَّة (للمُخَيخ)
granuliform حُبَيبِيُّ الشَّكْل
granulo- سابقة بمعنى **الحُبَيبَة**
granulocyte المُحَبَّبَة [من خلايا الدم البيضاء]
gravel حُصَيَّات؛ حَصْباء
gravity جاذِبِيَّة
gravity receptor مُسْتَقْبِلَةُ الجاذِبِيَّة
gray سِنْجابِيّ؛ رَمادِيّ (لَوْن)



gray matter (or substance)
المادّة السنجابية (في لب الدماغ)

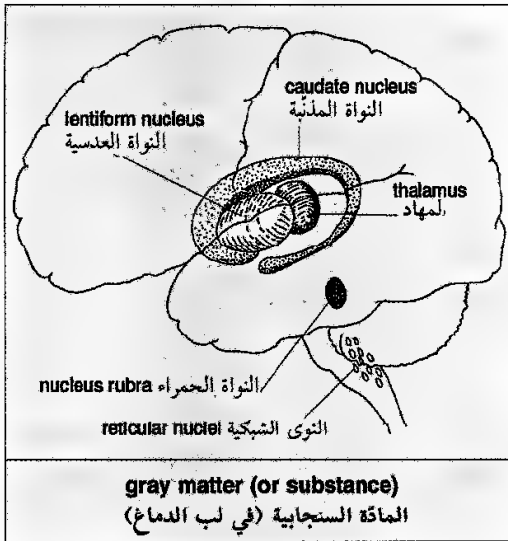

gray layer الطَّبَقَةُ السِّنْجابِيَّة
gray layer of superior colliculus الطَّبَقَةُ السِّنْجابِيَّةُ للأُكَيْمَةِ العُلْوِيَّة
gray matter المادَّةُ السِنْجابِيَّة
gray matter of nervous system (substantia grisea) المادَّةُ السِنْجابِيَّةُ للجِهازِ العَصَبِيّ
gray nucleus النَّواةُ السِّنْجابِيَّة
gray nucleus (substantia grisea medullae spinalis) النَّواةُ السِّنْجابِيَّة (المادَّةُ السِّنْجابِيَّةُ لِلنُّخاع)
gray plate (lamina terminalis) الصَّفيحَةُ السِّنْجابِيَّة (الصَّفيحَةُ الانْتِهائِيَّة)
gray reticular formation التَّشَكُّلُ الشَّبَكِيُّ السِّنْجابِيّ (في البصلة)
gray substance المادَّةُ السِّنْجابِيَّة
gray substance of spinal cord المادَّةُ السِّنْجابِيَّةُ للنُّخاع
gray tubercle 1. الحُدَيبَةُ الرَّمادِيَّة 2. دَرَنَةٌ سِنْجابِيَّة 3. حُدَيبَةُ الثُّلاثِيِّ التَّوائِم

great, greater **كَبير**

great auricular nerve العَصَبُ الأُذُنِيُّ الكَبير
great cistern (cisterna cerebellomedullaris) الصِّهْريجُ الكَبير (الصِّهْريجُ المُخَيخِيُّ البَصَلِيّ)
great commissure (corpus callosum) الصِّوارُ الكَبير (الجِسْمُ الثَّفَنِيّ)
great epiploon الثَّرْبُ الكَبير
great fissure of cerebrum (fissura transversa cerebri TA) الشَّقُّ الكَبيرُ للمُخّ (الشَّقُّ المُسْتَعْرِضُ المُخِّيّ)
great head of adductor hallucis muscle (caput obliquum musculi adductoris hallucis) الرَّأْسُ الكَبيرُ للعَضَلَةِ المُقَرِّبَةِ لإِبْهامِ القَدَم (الرَّأْسُ المائِلُ لِلعَضَلَةِ المُقَرِّبَةِ لإبهام القَدَم)
great head of triceps brachii muscle (caput lateralis musculi tricipitis brachii) الرَّأْسُ الكَبيرُ للعَضَلَةِ الثُّلاثِيَّةِ الرُّؤوسِ العَضُدِيَّة (الرَّأْسُ الوَحْشِيُّ لِلعَضَلَةِ الثُّلاثِيَّةِ الرُّؤوسِ العَضُدِيَّة)
great head of triceps extensor cubiti muscle (caput lateralis musculi tricipitis brachii) الرَّأْسُ الكَبيرُ للعَضَلَةِ الثُّلاثِيَّةِ الرُّؤوسِ العَضُدِيَّة (الرَّأْسُ الوَحْشِيُّ لِلعَضَلَةِ الثُّلاثِيّ)
great head of triceps femoris muscle (musculus adductor magnus) الرَّأْسُ الكَبيرُ للعَضَلَةِ الثُّلاثِيَّةِ الرُّؤوسِ الفَخِذِيَّة (العَضَلَةُ المُقَرِّبَةُ الكَبيرَة)
great horizontal fissure (fissura horizontalis cerebelli) الشَّقُّ الكَبيرُ الأُفُقِيّ (الشَّقُّ الأُفُقِيُّ المُخَيخِيّ)
great lacuna of urethra (fossa navicularis urethrae) الجَوْبَةُ الكَبيرةُ للإِحليل (الحُفْرَةُ الزَّوْرَقِيَّةُ للإحليل)
great palatine sulcus of palatine bone التَّلَمُ الحَنَكِيُّ الكَبيرُ لعَظْمِ الحَنَك
great wing of sphenoid bone (greater wing of sphenoid bone) الجَناحُ الكَبيرُ للعَظْمِ الوَتِدِيّ

greater 1. أَكْبَر؛ كُبْرَى 2. كَبير؛ كَبيرَة

greater circle of iris دائِرَةُ القُزَحِيَّةِ الكُبْرَى
greater fossa of Scarpa (trigonum femorale) الحُفْرَةُ الكُبْرَى لسْكاربا (المُثَلَّثُ الفَخِذِيّ)
greater horn of hyoid bone القَرْنُ الكَبيرُ للعَظْمِ اللّامِيّ
greater ischiadic incisure (incisura ischiadica major) الثُّلْمَةُ الإِسْكِيَّةُ الكَبيرَة

greater lip of pudendum (labium majus pudendi) الشُفْرُ الكَبير
greater occipital nerve العَصَبُ القَذاليُّ الكَبير
greater omentum الثَّرْبُ الكَبير
greater palatine sulcus of maxilla التَّلَمُ الحَنَكِيُّ الكَبيرُ للفَكِّ السُّفْلِيِّ
greater process of ethmoid bone النَّاتِئُ الكَبيرُ للعَظْمِ الغِرْبالِيِّ
greater ring of iris الحَلَقَةُ الكُبْرَى للقُزَحِيَّة
greater sac of peritoneum الكيسُ الكَبيرُ للصِّفاق
greater sciatic nerve العَصَبُ الوَرِكِيُّ الكَبير
greater trochanter المَدْوَرُ الكَبير
greater tubercle of calcaneus (processus medialis tuberis calcanei) الحُدَيبَةُ الكَبِيْرَةُ للعَقِبِيّ (النَّاتِيءُ الإِنْسِيُّ لِحَدَبَةِ العَقِبِيّ)
greater tuberosity of humerus (tuberculum majus humeri) الأُحْدوبَةُ الكَبِيْرَةُ للعَضُدِيّ (الحُدَيبَةُ العَضُدِيَّةُ الكَبيرَة)

Grocco's triangle مُثَلَّثُ غروكو

groin (inguen TA) الأُرْبِيَّة

groove تَلَم؛ أُخْدود؛ مِيزابَة
groove for eustachian tube التَّلَمُ النَّفيرِيّ
groove for lateral sinus of parietal bone (sulcus sinus sigmoidei ossis parietalis) تَلَمُ الجَيبِ الوَحْشِيِّ للعَظْمِ الجِدارِيّ (تَلَمُ الجَيبِ السِّينِيِّ لِلعَظْمِ الجِدارِيّ)
groove for middle temporal artery تَلَمُ الشِّرْيانِ الصُّدْغِيِّ المُتَوَسِّط
groove for nasal nerve تَلَمُ العَصَبِ الأَنْفِيّ
groove for radial nerve تَلَمُ العَصَبِ الكُعْبُرِيّ
groove for superior longitudinal sinus (sulcus sagittalis ossis parietalis) تَلَمُ الجَيبِ الطُّولانِيِّ العُلْوِيّ (التَّلَمُ السَّهْمِيُّ لِلعَظْمِ الجِدارِيّ)
groove for tibialis posticus muscle (sulcus malleolaris tibiae) تَلَمُ العَضَلَةِ الظُّنْبوبِيَّةِ الخَلْفِيَّة (التَّلَمُ الكَعْبِيُّ الظُّنْبوبِيّ)
groove of great superficial petrosal nerve تَلَمُ العَصَبِ الصَّخْرِيِّ السَّطْحِيِّ الكَبير
groove of lacrimal bone تَلَمُ العَظْمِ الدَّمْعِيّ
groove of small superficial petrosal nerve تَلَمُ العَصَبِ الصُّدْغِيِّ السَّطْحِيِّ الصَّغير
groove of ulnar nerve تَلَمُ العَصَبِ الزَّنْدِيّ

gross عِيانِيّ
gross anatomy التَّشْريحُ العِيانِيّ

ground قاعِدِيّ
ground substance المادَّةُ القاعِدِيَّة

growth نُمُوّ
growth arrest line خَطُّ تَوَقُّفِ النُّمو
growth cartilage غُضْروفُ النُّمو

Gruber's fossa حُفْرَةُ غروبر (رتج بين القص والترقوة)

Gruber-Landzert fossa حُفْرَةُ غروبر لاندزيرت (في الصفاق)

grundplatte (lamina basalis) الصَّفيحَةُ القاعِدِيَّة

gubernacular رَسَنِيّ

gubernaculum [pl. gubernacula] رَسَنٌ (في الخصية)
gubernaculums testis TA رَسَنُ الخُصْيَة

Gubler's line خَطُّ غوبلر

Gudden's commissure (Commissura supraopticae inferior) صِوارُ غودن (الصِّوارُ فَوقَ البَصَرِيِّ السُّفْلِيُّ)

Guerin's fold طَيَّةُ غيران (فِي الإِحْليل)

Guerin's valve (valvula fossae navicularis) صِمَامُ غيران (صِمَامُ الحُفْرَةِ الزَّورَقِيَّة)

guide دَليل

guide plane (bite plane) مُسْتَوَى دَليل (مُسْتَوَى العَضَّة)

gula, gullet المَريء

gum 1. لِثَة 2. صَمْغ
gum line خَطُّ اللِّثَة
gum margin حافَةُ اللِّثَة
gum surface سَطْحُ اللِّثَة

Gunz's ligament رِباطُ غونتز (جُزْءٌ من الغِشاءِ المُسِدّ)

gurgulio (uvula palatina) لهاةُ الحَنَك

gustatory ذَوْقِيّ
gustatory area باحَةُ الذَّوق

gustatory bulb (taste bud) بَصَلَةٌ ذَوقِيَّة (بُرْعُمٌ ذَوقِيّ)
gustatory center مَرْكَزٌ ذَوقِيّ
gustatory nucleus النَّواةُ الذَّوقِيَّة
gustatory organ عُضْوٌ ذَوْقِيّ
gustatory papillae الحُلَيماتُ الذَّوقِيَّة
gustatory pathway السَّبيلُ الذَّوقِيّ
gustatory pore مَسَمٌّ ذَوقِيّ
gustatory receptor (taste bud) مُسْتَقْبِلَةٌ ذَوقِيَّة (بُرْعُمٌ ذَوقِيّ)
gustatory region النَّاحِيَةُ الذَّوْقِيَّة
Guthrie's muscle (musculus sphincter urethrae) **عَضَلَةُ كوثري** (العَضَلَةُ العَاصِرَةُ الإِحْليلِيَّة)
gutter **ميزاب**
guttering **إِيزاب** (حَفْرُ ميزابٍ في العَظْم)
guttur (throat) **الحَلْق**
guttural **حَلْقِيّ**
guttural cartilage (cartilago arytenoidea) الغُضْروفُ الحَنْجَرِيّ (الغُضروفُ الطِّرْجهاليّ)
guttural duct (auditory tube) قَناةُ الحَلْق (القَناةُ السَّمْعِيَّة)
gutturonasal **أَنْفِيٌّ حَلْقِيّ**
gutturopalatal **حَنَكِيٌّ حَلْقِيّ**
gyn- سابقة بمعنى **نِسائِيّ**
gynecomastia **تَثَدّي الرَّجُل**
gyr- سابقة بمعنى **التَّلْفِيْف**
gyrate **مُتَلَفِّف**
gyre, gyrus **تَلْفيف**
gyri [sing. gyrus] **تلافيف** [ف: تَلْفيف]
gyri annectentes (gyri transitivi cerebri) تَلافيفُ المُخّ غَيرُ الثَّابِتة
gyri breves insulae TA التَّلافيفُ القَصيرَةُ للجَزيرَة
gyri cerebri TA تَلافيفُ المُخّ
gyri insulae TA تَلافيفُ الجَزيرَة
gyri of cerebrum تَلافيفُ المُخّ
gyri olfactorii medialis et lateralis TA التَّلْفيفان الشَّمِّيَّانِ الإِنْسِيُّ والوَحشِيّ
gyri orbitales TA التَّلافيفُ الحَجاجِيَّة
gyri profundi cerebri تَلافيفُ المُخِّ العَميقَة
gyri temporales transversi TA التَّلافيفُ الصُّدْغِيَّةُ المُسْتَعْرِضَة
gyri transitivi cerebri (annectant gyri) تَلافيفُ المُخِّ العَابِرَة
gyro- 1. سابقة بمعنى **التَّلْفِيْف** 2. سابقة بمعنى **التَّدْوير**
gyrose **ذو حَلَقاتٍ**
gyrous (gyrose) **ذو حَلَقاتٍ**
gyrus TA [pl. gyri], **gyre** **تَلْفيف** [ج: تلافيف]
gyrus angularis TA التَّلْفيفُ الزَّاوِيّ
gyrus cerebelli (folia cerebelli) التَّلْفيفُ المُخَيخِيّ (وُرَيقاتٌ مُخَيخِيَّة)
gyrus cingulatus TA, gyrus cinguli TA التَّلْفيفُ الحِزامِيّ
gyrus dentatus TA التَّلْفيفُ المُسَنَّن
gyrus fasciolaris TA التَّلْفيفُ الشَّريطِيّ
gyrus fornicatus التَّلْفيفُ القَبْوِيّ
gyrus frontalis inferior TA التَّلْفيفُ الجَبْهِيُّ السُّفْلِيّ
gyrus frontalis medialis TA التَّلْفيفُ الجَبْهِيُّ الإِنْسِيّ
gyrus frontalis medius TA التَّلْفيفُ الجَبْهِيُّ المُتَوَسِّط
gyrus frontalis superior TA التَّلْفيفُ الجَبْهِيُّ العُلْوِيّ
gyrus fusiformis TA التَّلْفيفُ المِغْزَلِيّ
gyrus geniculi التَّلْفيفُ الرُّكْبِيّ
gyrus lingualis TA التَّلْفيفُ اللِّسانِيّ
gyrus longus insulae TA تَلْفيفُ الجَزيرَةِ الطَّويل
gyrus occipitotemporalis lateralis TA التَّلْفيفُ القَذالِيُّ الصُّدْغِيُّ الوَحْشِيّ
gyrus occipitotemporalis medialis TA التَّلْفيفُ القَذالِيُّ الصُّدْغِيُّ الإِنْسِيّ
gyrus olfactorius lateralis of Retzius (limen insulae) التَّلْفيفُ الشَّمِّيُّ الوَحْشِيُّ لِرتزيوس (عَتَبَةُ الجزيرة)
gyrus olfactorius medialis (area subcallosa) التَّلْفيفُ الشَّمِّيُّ الإِنْسِيّ (الباحَةُ تَحْتَ الحِزامِيَّة)
gyrus olfactorius medialis of Retzius (area subcallosa) التَّلْفيفُ الشَّمِّيُّ الإِنْسِيُّ لِرتزيوس (الباحَةُ تَحْتَ الثفنية)

gyrus paracentralis (lobulus paracentralis) التَّلْفيفُ المُجَاوِرُ للمَرْكَزِيّ (الفُصَيصُ المُجَاوِرُ للمَرْكَزِيّ)

gyrus parahippocampalis TA التَّلْفيفُ المُجَاوِرُ للحُصَين

gyrus paraterminalis TA التَّلْفيفُ المُجَاوِرُ للانْتِهائِيّ

gyrus postcentralis TA التَّلْفيفُ خَلْفَ المَرْكَزِيّ

gyrus precentralis TA التَّلْفيفُ أَمامَ المَرْكَزِيّ

gyrus rectus TA التَّلْفيفُ المُسْتَقيم

gyrus supracallosus (indusium griseum) التَّلْفيفُ فَوقَ الثَّفَنِيّ (السِّتْرُ السِّنْجابِيّ)

gyrus supramarginalis TA التَّلْفيفُ فَوقَ الهامِشِيّ

H

habena, habenula العِنان

habenal, habenar عِنانِيّ

habenula عِنان

habenula arcuate العِنانُ المُقَوَّس

habenula pectinata العِنانُ المِشْطَوِيّ (في القوقعة)

habenula urethralis عِنانُ الإحْليل (الأنْثويّ)

habenulae [sing. habenula] أَعِنَّة [ف: عِنان]

habenulae perforata الأَعِنَّةُ المُثَقَّبَةُ (في القوقعة)

habenular عِنانِيّ

habenular body (habenula) العِنان

habenular nuclei النَّوَى العِنانِيَّة

habenular trigone المُثَلَّثُ العِنانِيّ

habenulopeduncular tract السَّبيلُ العِنانِيُّ السُّوَيقِيّ

habitus خِلْقَةِ الجِسْم

habitus index مَنْسَبُ خِلْقَةِ الجِسْم

haema TA (the blood) الدَّم

hair شَعْر

hair canal قَناةُ الشَّعْرَة

hair follicle جُرَيبُ الشَّعْرَة

hair index مَنْسَبُ الشَّعْر

hair optometer مِقْياسُ البَصَرِ الشَّعْرِيّ

hair root جَذْرُ الشَّعْرَة

hair shaft ساقُ الشَّعْرَة

hair teeth (dentes acustici) أَسْنان شَعْرِية (أَسْنانٌ سَمْعِية)

half نِصْف؛ نَصيف

half-retinal نَصيفُ الشَّبَكِيَّة

Haller's aberrant duct قَناةُ هالَر المُنْحَرِفَة (في البَرْبَخ)

Haller's layer طَبَقَةُ هالَر (طبقة وعائية في المشيميَّة)

Haller's line (fissura mediana ventralis medullae) خَطُّ هالر (الشَّقُّ البَطْنانِيُّ النَّاصِفُ لِلبَصَلَة)

Haller's membrane (lamina vasculosa choroideae) غِشاءُ هالر (الصَّفيحَةُ الوَعائِيَّةُ المَشِيْمَوِيَّة)

Haller's plexus ضَفيرَةُ هالر (تحت مخاطية الامعاء)

hallex إِبْهامُ القَدَم

hallucal, hallux TA متعلق بِإِبْهامِ القَدَم

halluces [sing. hallux] أَباهيمُ قَدَمِيَّة [ف: إِبْهامُ القَدَم]

ham (1. back of thigh and buttock 2. fossa poplitea) 1. الكَفَلُ 2. الحُفْرَةُ المَأْبِضِيَّة

hamate 1. العَظْمُ الكُلاَّبِيّ 2. كُلاَّبِيّ

hamate bone (os hamatum TA) العَظْمُ الكُلاَّبِيّ

hamatometacarpal ligament الرِّباطُ الكُلاَّبِيُّ السِّنْعِيّ

hamatum (os hamatum) العَظْمُ الكُلاَّبِيّ

hammer مِطْرَقَة

hammer nose (rhinophyma) الأَنْفُ الشَّبِيْهُ بالمِطْرَقَة (فِيمَةُ الأَنْف)

hamstring tendon وَتَرُ المأْبِض

hamular شِصِّيّ

hamular groove (sulcus hamuli pterygoidei) التَّلَمُ الشِّصِّيّ (تَلَمُ الشِّصِّ الجَناحِيّ)

hamular notch (sulcus hamuli pterygoidei) الثُّلْمَةُ الشِّصِّيَّة (تَلَمُ الشِّصِّ الجَناحِيّ)

hamular process ناتِئٌ شِصِّيّ

hamular process of lacrimal bone (hamulus lacrimalis) النَّاتِئُ الشِّصِّيُّ للعَظْمِ الدَّمْعِيّ (الشِّصُّ الدَّمْعِيّ)

hamular process of sphenoid bone (hamulus pterygoideus) النَّاتِئُ الشِّصِّيُّ للعَظْمِ الوَتَدِيّ (الشِّصُّ الجَناحِيّ)

hamular process of unciform bone (hamulus ossis hamati) النَّاتِئُ الشِّصِّيُّ للعَظْمِ الكُلاَّبِيّ (شِصُّ العَظْمِ الكُلاَّبِيّ)

hamulate, hamulose 1. ذو شِصّ 2. شِصِّيّ

hamulus TA [pl. hamuli] شِصّ [ج: شصوص]

hamulus lacrimalis TA الشِّصُّ الدَّمْعِيّ

hamulus laminae spiralis TA شِصُّ الصَّفيحَةِ الحَلَزونِيَّة

hamulus ossis hamati TA شِصُّ العَظْمِ الكُلاَّبِيّ

hamulus pterygoideus TA الشَّصُّ الجَناحِيّ

hand يَد

hand index مَنْسَبُ اليَد

hand ratio النِّسْبَةُ اليَدَوِيَّة (في القياسات البشرية)

handle مِقْبَض

handle of malleus (manubrium mallei) مِقْبَضُ المِطْرَقَة

Hannover's canal (spatium zonulare) قَناةُ هانُوفر (في الرباط المعلق للعدسة) (الحَيِّزُ النُّطَيقِيّ)

haploid فَرْدانِيّ

haploid nucleus النَّواةُ الفَرْدانِيَّة

Hapsburg lip شَفَةُ هابْسبُورْغ (فَرْطُ نُمُوِّ الشَّفَةِ السُّفْلِيَّة)

hard صُلْب

hard palate (palatum durum TA) الحَنَكُ الصُّلْبُ (الحَنَكُ العَظْمِيّ)

harderian fossa حُفْرَةُ هاردر (حُفْرَةُ الغُدَّةِ الدَّمْعِيَّةِ الإضافِيَّة)

harderian gland (accessory lacrimal gland) غُدَّةٌ هاردرية (الغُدَّةُ الدَّمْعِيَّةُ الإضافِيَّة)

harmonia (sutura plana) دَرْزٌ مُسَطَّح

Harris' band شَرِيطُ هاريس (طية شاذة في الصفاق بين نقير الكبد والإثناعشري)

Hartmann's pouch (ampulla of the gall bladder) جُيَيْبَةُ هارتمان (أُمْبُولَةُ المَرارَة)

Hasner's fold (plica lacrimalis) طَيَّةُ هاسنر (الثَّنِيَّةُ الدَّمْعِيَّة)

Hasner's valve (plica lacrimalis) صِمَامُ هاسنَر (الثَّنِيَّةُ الدَّمْعِيَّة)

haunch الكَفَل

haunch bone (os coxae TA) عَظْمُ الوَرْك

hauptganglion of Kuttner (nodus lymphaticus jugulodigastricus) العُقْدَةُ الرَّئِيسِيَّةُ لكُوتنَر (العُقْدَةُ اللِّمْفِيَّةُ الوَداجِيَّةُ لِذاتِ البَطْنَين)

haustra [sing. haustrum] قُبَيبات [ف: قُبَيْبَة]

haustra coli TA قُبَيباتُ القَوْلُون

haustra of colon قُبَيباتُ القَوْلُون

haustral قُبَيبِيّ

haustral segmentation تَقَطُّعٌ قُبَيبِيّ

haustration 1. تقَبُّب 2. قُبَيبَة

haustrum [pl. haustra] قُبَيْبَة [ج: قُبَيبات]

haversian canal (canalis nutriens ossis TA) النَّفَقُ الهافيرسيّ (النَّفَقُ المُغَذِّي لِلعَظْم) (يمر فيه أوعية)

haversian canaliculus النُّفَيقاتُ الهافِيرْسِيَّة

haversian lamella صُفاحَةٌ هافيرْسِيَّة

haversian space (canalis nutriens ossis) حيِّزٌ هافيرس (النَّفَقُ المُغَذِّي للعَظْم)

haversian system الجُمْلَةُ الهافيرْسِيَّة

head رَأس

head bend (cephalic flexure) حَنْيَةُ الرَّأس

head circumference كِفافُ الرَّأس

head of astragalus (caput tali) رَأسُ الكاحِل

head of blind colon (cecum) الرَّأسُ المُغْلَقُ للقَوْلُون (الأَعْوَر)

head of caudate nucleus رَأسُ النَّواةِ المُذَنَّبَة

head of condyloid process of mandible (caput mandibulae) رَأسُ النَّاتِئِ اللُّقْمِيِّ للفَكّ (رَأسُ الفَكّ)

head of epididymis رَأسُ البَرْبَخ

head of femur رَأسُ الفَخِذِيّ؛ رَأسُ عَظْمِ الفَخذ

head of fibula رَأسُ الشَّظِيَّة

head of humerus رَأسُ العَضُدِيّ؛ رَأسُ عَظْمِ العَضُد

head of malleus (caput mallei) رَأسُ المِطْرَقَة

head of mandible (1. caput mandibulae 2. processus condylaris mandibulae) 1. النَّاتِئُ اللُّقْمِيُّ للفَكِّ السُّفْلِي 2. رَأسُ الفَكِّ السُّفْلِيّ

head of metacarpal bone رَأسُ العَظْمِ السِّنْعِيّ

head of metatarsal bone رَأسُ العَظْمِ المِشْطِيّ

head of muscle رَأسُ العَضَلَة

head of pancreas رَأسُ البَنْكرياس

head of penis (glans penis) رَأسُ القَضيب (حَشَفَةُ القَضيب)

head of phalanx of fingers رأسُ سُلامَى اليَد

head of phalanx of toes رَأسُ سُلامَى القَدَم

head of radius رَأسُ الكُعْبُرَة

head of rib (caput costae) رَأسُ الضِّلْع


venae pulmonales الأوردة الرئوية
vena cava superior الأجوف العلوي
right atrium الأذين الأيمن
left atrium الأُذَيْن الأيسر
vena cava inferior الأجوف السفلي
tricuspid valve الصمام الثلاثي الشُّرَف
mitral valve الصمام المترالي
pulmonary artery الشريان الرئوي
right ventricle البطين الأيمن
left ventricle البطين الأيسر
direction of blood flow اتجاه جريان الدم
heart (schematic diagram) ترسيم للقلب
arterial duct (ductus arteriorus) القناة الشريانية
pulmonary trunk الجذع الرئوي
right atrium الأذين الأيمن
left atrium الأذين الأيسر
right ventricle البطين الأيمن
left ventricle البطين الأيسر
heart (longitudinal section) القلب (مقطع طولي)
internal jugular vein الوداجي الباطن
brachiocephalic trunk الجذع العضدي الرأسي
subclavian vein and artery الشريان والوريد تحت الترقوة
left common carotid artery السباتي الأصلي الأيسر
subclavian vein and artery الشريان والوريد تحت الترقوة
brachiocephalic veins (right and left) الوريدان العضديان الرأسيان
superior vena cava الأجوف العلوي
left pulmonary artery الشريان الرئوي الأيسر
right atrium الأذين الأيمن
left bronchus القصبة اليسرى
left atrium الأُذَيْن الأيسر
right ventricle البطين الأيمن
left ventricle البطين الأيسر
inferior vena cava الأجوف السفلي
aorta الأبهر
heart and great vessels I القلب وأوعيته الكبيرة



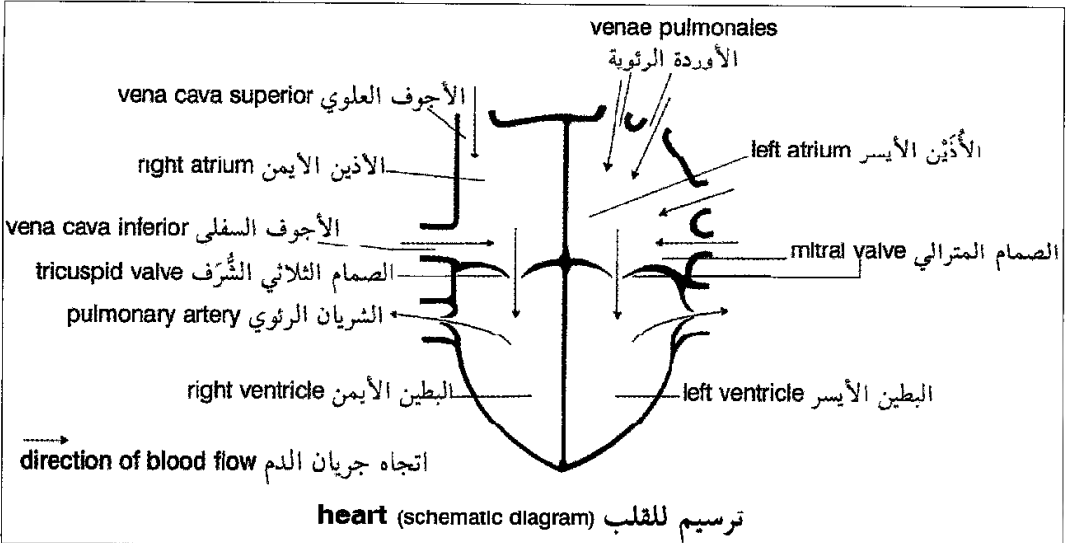

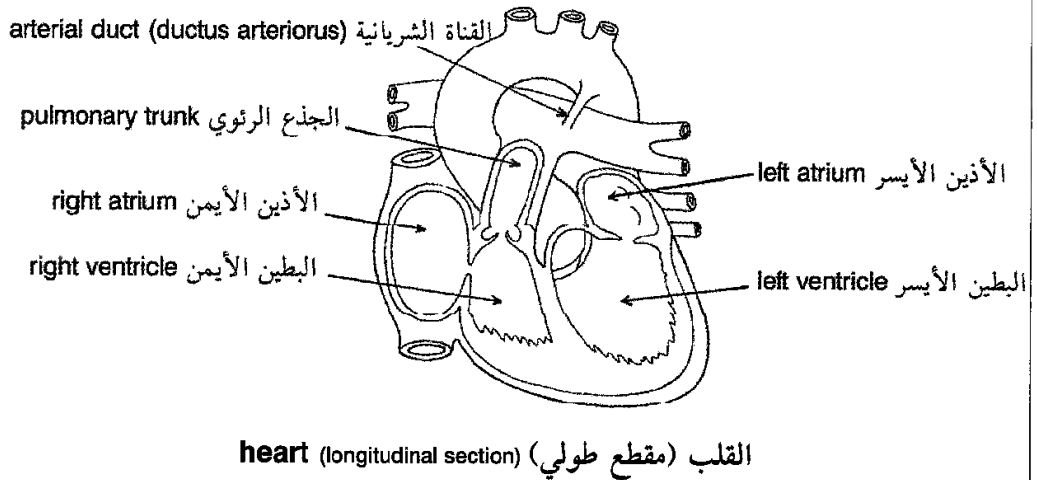

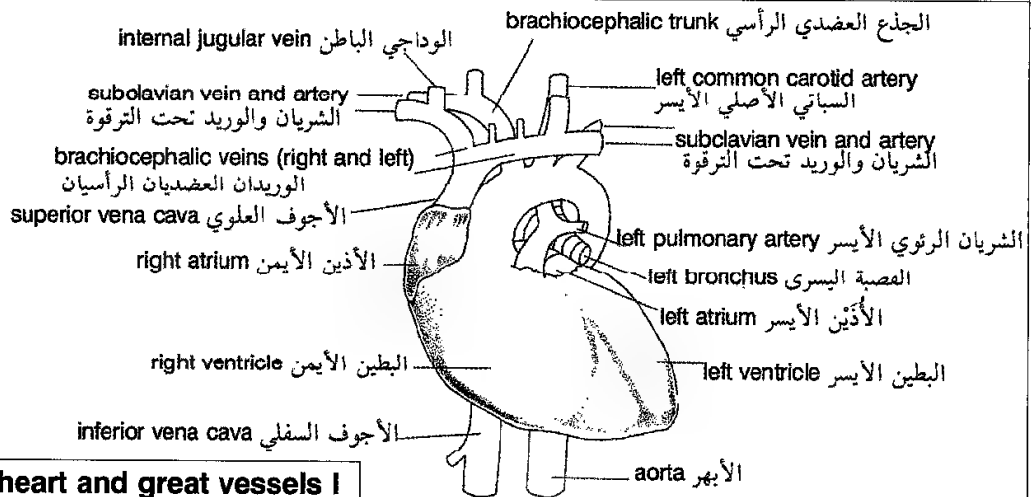

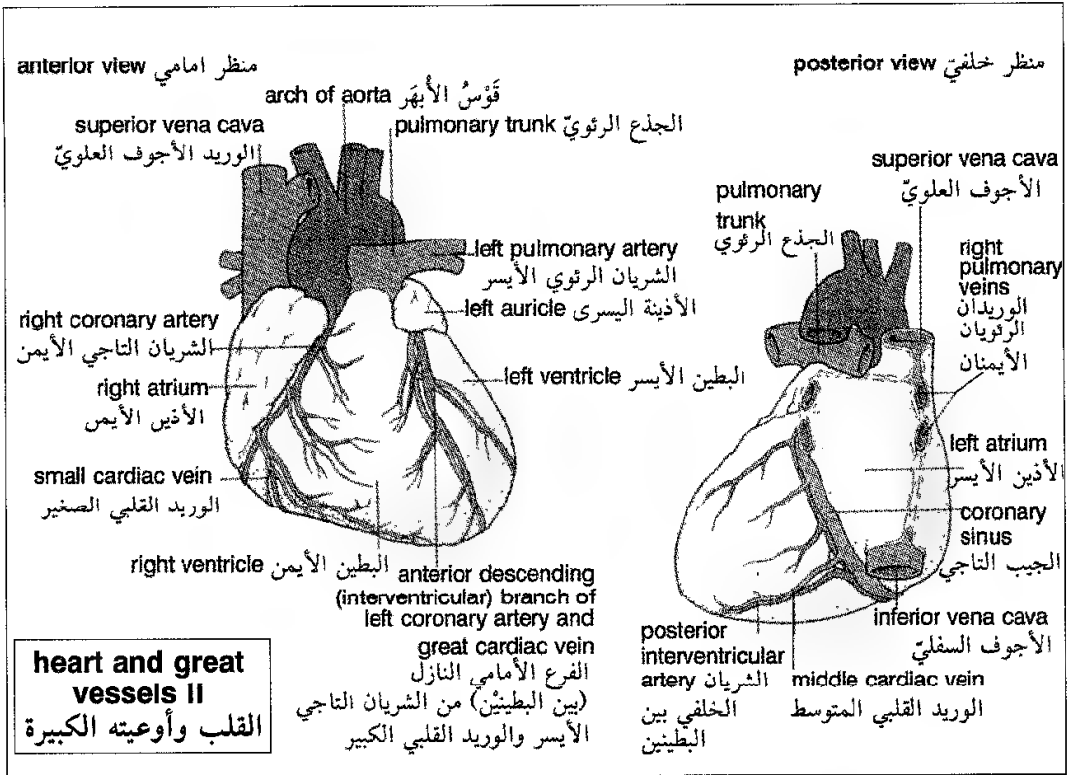

head of spleen (extremitas posterior lienis) رَأْسُ الطِّحال (النِّهايَةُ الخَلْفِيَّةُ لِلطِّحالِ)

head of stapes رَأْسُ الرِّكابِيّ

head of talus رَأْسُ الكَاحِل

head of ulna رَأْسُ الزَّنْد

healing **الْتِئام**

healing ridge حَرْفُ الالْتِئام

heart **قَلْب**

heart sac (pericardium) **كِيسُ القَلْب** (التَّأْمُور)

hederiform (ivyshaped) **لَبْلابِيُّ الشَّكْل**

heel **عَقِب**

heel bone (calcaneus) العَقِبِيّ (عَظْمُ العَقِب)

heel spur مِهْمازُ العَقِب

height **ارْتِفاع**

height of contour ارْتِفاعُ الكِفَاف [أسنان]

Heister's fold (plica spiralis) **طَيَّةُ هيستر** (الثَّنْيَةُ الحَلَزُونِيَّة) (في القناة المرارية)

Heister's valve (plica spiralis) **صِمَامُ هيستر** (الثَّنْيَةُ الحَلَزونِيَّة)

Held's limiting membrane (blood brain barrier) **غِشاءُ هيلد المُحَدِّد** (الحائِلُ الدَّمَوِيُّ الدِماغِيّ)

helic- 1. سابقة بمعنى **حَلَزُوْن** 2. سابقة بمعنى **مُلْتَوي**

helical **حَلَزونِيّ**

helices [sing. helix] **حِلِزَّات** [ف: حِلِز]

helicine 1. **حَلَزوني** 2. متعلق **بِحِتَارِ الأُذُن**

helico- 1. سابقة بمعنى **حَلَزُوْن** 2. **مُلْتَوِي**

helicoid 1. شَبِيهُ الحَلَزُون 2. متعلق بِحِتَارِ الأُذُن

helicotrema TA **ثُقْبُ القَوقَعَة**

helix TA [pl. helices] **حِتارُ الأُذُن؛ حِلِزّ**

helix groove (scapha) تَلَمُ حِتِرِ الأُذُن (المِضْباب)

Helmholtz's ligament **رِباطُ هيلمهولتز** (رباط يربط المطرقة بغشاء الطبل)

Helmholtz's line **خَطّ هيلمهولتز**

Helweg's tract (tractus olivospinalis) **سَبِيلُ هلفغ** (السَّبِيلُ الزَّيتونِيُّ النُّخاعِيّ)

hema TA (the blood) **الدَّم**

hemal 1. دَمَوِيّ 2. وِعائِيّ
hemal canal النَّفَقُ الدَّمَوِيُّ
hematopoietic system الجُمْلَةُ المُكَوِّنَةُ للدَّم
hemi- نِصْف؛ شِقّ
hemiazygos vein الوَرِيدُ رِدْفُ الفَرْد
hemicentrum شِقُّ جِسْمِ الفِقْرَة
hemicerebrum نِصْفُ كُرَةِ المُخّ
hemidiaphragm نِصْفُ الحِجاب
hemifacial متعلق بشِقِّ الوَجْهِ
hemilarynx نِصْفُ الحَنْجَرَة
hemilateral نِصْفِيٌّ جانِبِيّ
hemimandible نِصْفُ الفَكّ
hemiseptum cerebri شِقُّ حاجِزِ الدِّماغ
hemisphaeria bulbi urethrae نِصْفا البَصَلَةِ الإحْليلِيَّة
hemisphaerium [pl. hemisphaeria], **hemisphere** نِصْفُ الكُرَة [ث: نصفا الكرة]
hemispherium TA [pl. hemisphera] نِصْفُ الكُرَة [ث: نصفا الكرة]
hemispherium bulbi urethrae نِصْفُ البَصَلَةِ الإحْليلِيَّة
hemispherium cerebelli TA نِصْفُ الكُرَةِ المُخَيخِيَّة
hemispherium cerebralis TA, hemispherium cerebri TA نِصْفُ الكُرَةِ المُخِّيَّة
hemithorax شِقُّ الصَّدْر
hemorrhoidal باسورِيّ
hemorrhoidal artery (arteria rectalis) الشِّرْيانُ الباسورِيّ (الشِّرْيانُ المُسْتَقيمِيّ)
hemorrhoidal plexus (plexus venosus rectalis) الضَّفيرَةُ الباسُورِيَّة (الضَّفيرَةُ الوَريدِيَّةُ المُسْتَقيمِيَّة)
hemorrhoidal ring الحَلَقَةُ الباسورِيَّة
hemorrhoidal zone مِنْطَقَةٌ بَاسورِيَّة
Henke's space (patium retropharyngeum) حَيِّزُ هينكه (الحَيِّزُ خَلْفَ البُلْعوم)
Henke's triangle مُثَلَّثُ هينكه
Henke's trigone مُثَلَّثُ هينكه (في المنطقة الأربية)
Henle's band شريطُ هِنْلِي (أليافٌ من سفاق البطنية المستعرضة)
Henle's elastic membrane غِشاءُ هِنْلِي المَارِن
Henle's fenestrated membrane غِشاءُ هِنْلِي المُنَوْفَذ
Henle's fiber layer طَبَقَةُ أَلْيافِ هِنْلِي
Henle's layer طَبَقَةُ هِنْلِي (طبقة خلوية في غلالة جذر الشعر)
Henle's ligament (falx inguinalis) رباط هنلي (مِنْجَلُ الأُرْبِيَّة)
Henle's membrane غِشاءُ هِنْلِي
Henle's sphincter مَصَرَّةُ هنلي (مَصَرَّةُ الإحْليلِ البروستاتي)
Hensen's canal, Hensen's duct (ductus reuniens TA) قَناةُ هنسن (القَناةُ الاتِّحادِيَّة) (بين القُرَيْبَة والكُيَيْس)
Hensen's line (M band) خَطُّ هِنْسِن (شريط M)
Hensing's fold طَيَّةُ هنسينغ (بين القولون وجدار البطن)
Hensing's ligament رِباطُ هينسينغ (طية مصلية من القولون النازل تمتد الى جدار البطن)
hepar TA الكَبِد
hepatic كَبِدِيّ
hepatic artery الشِّرْيانُ الكَبِدِيّ
hepatic cord الحَبْلُ الكَبِدِيُّ
hepatic flexure of colon الثَّنْيَةُ الكَبِدِيَّةُ للقَوْلُوْن
hepatic funiculus (ductus choledochus) الحَبْلَةُ الكَبِدِيَّة (قَناةُ الصَّفْراء)
hepatic plexus الضَّفيرَةُ الكَبِدِيَّة
hepatic portal بَابُ الكَبِد
hepatic portal system الجُمْلَةُ البَوَّابِيَّةُ الكَبِدِيَّة
hepatic sphincter المَصَرَّةُ الكَبِدِيَّة (مَصَرَّةُ الوَريدِ الكَبِدِيّ)
hepatic tubercle الحُدَيبَةُ الكَبِدِيَّة [جنين]
hepaticopancreatic duct القَناةُ الكَبِدِيَّةُ البَنْكِرْياسِيَّة
hepatis TA كَبِدِيّ
hepatis sinister TA الفَصُّ الأَيْسَرُ للكَبِد
hepatobiliary كَبِدِيٌّ صَفْراوِيّ
hepatobiliary capsule (capsula fibrosa perivascularis) المِحْفَظَةُ الكَبِدِيَّةُ الصَّفْراوِيَّة (المِحْفَظَةُ اللِّيفِيَّةُ حَولَ الوعائِيَّة)
hepatobiliary duct القَناةُ الكَبِدِيَّةُ الصَّفْراوِيَّة
hepatocolic كَبِدِيٌّ قَوْلُونِيّ
hepatocolic ligament الرِّباطُ الكَبِدِيُّ القَوْلُونِيّ
hepatocystic كَبِدِيٌّ مَرارِيّ

hepatocystic duct القَناةُ الكَبِدِيَّةُ المَرارِية
hepatocystocolic ligament **الرِّباطُ الكَبِديُّ المَرارِيُّ القَوْلُونِيّ**
hepatoduodenal **كَبِدِيٌّ إثْناعَشَرِيّ**
hepatoduodenal ligament الرِّباطُ الكَبِدِيُّ الاثناعَشَرِيّ
hepatoenteric **كَبِدِيٌّ مِعَوِيّ**
hepatoenteric recess الرَّدْبُ الكَبِدِيُّ المِعَوِيّ
hepatogastric **كَبِدِيٌّ مَعِدِيّ**
hepatogastric ligament الرِّباطُ الكَبِدِيُّ المَعِدِيّ
hepatogastroduodenal ligament (omentum minus) **الرِّباطُ الكَبِديُّ المَعِدِيُّ الإثْناعَشَرِيّ** (الثَّرْبُ الصَّغير)
hepatojejunal **كَبِدِيٌّ صائِمِيّ**
hepatojugular **كَبِدِيٌّ وِداجِيّ**
hepatolienal **كَبِدِيٌّ طِحالِيّ**
hepatopancreatic **كَبِدِيٌّ بَنْكِرياسِيّ**
hepatopancreatic ampulla الأُسْبولَةُ الكَبِدِيَّةُ البَنْكِرْياسِيَّة
hepatopancreatic fold الطَّيَّةُ الكَبِدِيَّةُ البَنْكِرْياسِيَّة
hepatopleural **كَبِدِيٌّ جَنْبِيّ**
hepatopneumonic (hepatopulmonary) **كَبِدِيٌّ رِئَوِيّ**
hepatoportal **كَبِدِيٌّ بَوّابِيّ**
hepatopulmonary **كَبِدِيٌّ رِئَوِيّ**
hepatorenal **كَبِدِيٌّ كُلْوِيّ**
hepatorenal ligament الرِّباطُ الكَبِدِيُّ الكُلْوِيّ
hepatorenal pouch (recessus hepatorenalis) الجَيبَةُ الكَبدية الكلوية (الرَّدْبُ الكَبِدِيُّ الكُلْوِيّ)
hepatorenal recess الرَّدْبُ الكَبِدِيُّ الكُلْوِيّ
hepatoumbilical ligament (ligamentum teres hepatis) **الرِّباطُ الكَبِدِيُّ السُّرِّيّ** (الرِّباطُ المُدَوَّرُ الكَبِدِيّ)
hepta- **سُباعِيّ**
Hering's nerve (ramus sinus carotici nervi glossopharyngei) **عَصَبُ هيرينْغ** (فَرْعُ جَيبِ السُّباتِيِّ لِلعَصَبِ اللِّسانِيِّ البُلْعومِيّ)
hernia **فَتْق**
hernial **فَتْقِيّ**
hernial canal قَناةُ الفَتْق
herniated **مُنْفَتِق**
herniated nipple حَلَمَةٌ مُنْفَتِقَة
Heschl's convolution (anterior transverse temporal gyrus) **تَلْفيفُ هيشل** (التَّلْفيفُ الصُّدْغِيُّ المُسْتَعْرِضُ الأمامِيّ)
Heschl's gyri (gyri temporales transversi) **تَلافيفُ هيشل** (التَّلافيفُ الصُّدْغِيَّةُ لمُسْتَعْرِضَة)
Hesselbach's ligament (ligamentum interfoveolare) **رِباطُ هسلباخ** (الرِّباطُ بَينَ النُّقَيْرات)
Hesselbach's triangle (trigonum inguinale) **مُثَلَّثُ هيسلباخ** (المُثَلَّثُ الأُرْبِيّ)
hetero- سابقة بمعنى **مُتَغايِر**
heterolateral (contralateral) **مُقابِلُ الجانِب**
heterometric **مُتَغايِرُ الأَبْعاد**
hexa- سابقة بمعنى **سُداسِيّ**
Hey's ligament (margo falciformis hiatus saphenus) **رِباطُ هاي** (الحافَّةُ المِنْجَلِيَّةُ لِفُرْجَةِ الصّافِن)
hiatal **فُرْجَوِيّ**
hiatus TA [pl. hiatus] **فُرْجَة** [ج· فُرَج]
hiatus aorticus TA الفُرْجَةُ الأَبْهَرِيَّة
hiatus canalis facialis فُرْجَةُ القَناةِ الوَجْهِيَّة
hiatus canalis nervi petrosi majoris TA فُرْجَةُ قَناةِ العَصَبِ الصَّخْرِيِّ الكَبير
hiatus canalis nervi petrosi minoris TA فُرْجَةُ قَناةِ العَصَبِ الصَّخْرِيِّ الصَّغير
hiatus esophageus TA الفُرْجَةُ المَرِيئِيَّة
hiatus femoralis (anulus femoralis) الفُرْجَةُ الفَخِذِيَّة (الحَلَقَةُ الفَخِذِيَّة)
hiatus finalis sacralis الفُرْجَةُ العَجُزِيَّةُ الانْتِهائِيَّة
hiatus intermedius lumbosacralis الفُرْجَةُ القَطَنِيَّةُ العَجُزِيَّةُ المُتَوَسِّطَة
hiatus interosseus الفُرْجَةُ بَينَ العَظْمِيَّة
hiatus lumbosacralis الفُرْجَةُ لقَطَنِيَّةُ العَجُزِيَّة
hiatus maxillaris TA فُرْجَةُ الفَكِّ العُلْوِيّ
hiatus oesophageus TA الفُرْجَةُ المَرِيئِيَّة
hiatus of canal for greater petrosal nerve فُرْجَةُ قَناةِ العَصَبِ الصَّخْرِيِّ الكَبير

hiatus of canal for lesser petrosal nerve فُرْجَةُ قَناةِ العَصَبِ الصَّخْرِيِّ الصَّغير
hiatus of facial canal فُرْجَةُ قَناةِ الوَجْهِيّ
hiatus pleuroperitonealis الفُرْجَةُ الجَنْبِيَّةُ الصِّفاقِيَّة
hiatus saphenus TA الفُرْجَةُ الصّافِنِيَّة
hiatus semilunaris TA الفُرْجَةُ الهِلالِيَّة
hiatus tendineus TA الفُرْجَةُ الوَتَرِيَّة
hiatus totalis sacralis الفُرْجَةُ العَجُزِيَّةُ الشّامِلَة

hidden **خَبِيء**
hidden columella عُمَيدٌ خَبِيء (في الأنف)

hidr- سابقة بمعنى **العرق**

hier-, hiero- سابقة بمعنى **العَجُز**

hieric (sacral) **عَجُزِيّ**

high **عالٍ** (عالي)؛ **مُرْتَفِع**
high cecum أَعْوَرُ مُرْتَفِع
high forehead جَبْهَةٌ بارِزَة
high lip line الخَطُّ الشَّفَوِيُّ العالي
high point نُقْطَةٌ عالِيَة
high spinal مُتَوَضِّعٌ بأعالِي النُّخاع
high surface سَطْحٌ مُرْتَفِع

highest **أعْلى**
highest nuchal line الخَطُّ القَفَوِيُّ الأعْلى

hila [sing. hilum] **أَنْقِرَة** [ف: نَقير]

hilar **نَقيرِيّ**

hili [sing. hilus] **أَنْقِرَة** [ف: نَقير]

hilifuge **مُبْتَعِدٌ عن النَّقير**

hilitis **اِلْتِهابُ النَّقير**

Hilton's muscle (musculus aryepiglotticus) **عَضَلَةُ هلتون** (العَضَلَةُ الطِّرْجِهالِيَّةُ اللِّسانُ مِزْمارِيَّة)

Hilton's sac (sacculus laryngis) **كيسُ هِلْتُون** (كُيَيْسُ الحَنْجَرَة)

Hilton's white line (anal intersphincteric groove) **خَطُّ هِلْتُون الأَبْيَض** (التَّلَمُ بَيْنَ مَصَرَّ تِ الشَّرْج)

hilum [pl. hila] **نَقير** [ج: أَنْقِرَة]
hilum glandulae suprarenalis نَقيرُ الغُدَّةِ الكُظْرِيَّة
hilum nuclei dentati TA نَقيرُ لنَّواةِ المُسَنَّنَة
hilum nuclei olivaris caudalis TA, hilum of caudal olivary nucleus نَقيرُ النَّواةِ الزَّيتونِيَّةِ الذَّنَبِيَّة
hilum of suprarenal نَقيرُ الكُظْر
hilum pulmonis TA نَقيرُ الرِّئَة
hilum renale نَقيرُ الكُلْيَة
hilum splenicum TA نَقيرُ الطِّحال

hilus TA [pl. hili] **نَقير** [ج: أَنْقِرَة]
hilus glandulae suprarenalis TA نَقيرُ الغُدَّةِ الكُظرِيَّة
hilus hepatis (porta hepatis) نَقيرُ الكَبِد (بابُ الكَبِدِ)
hilus lienis TA نَقيرُ الطِّحال
hilus lymphoglandulae, hilus nodi lymphatici TA نَقيرُ العُقْدَةِ اللِّمفِيَّة
hilus nuclei dentati TA نَقيرُ النَّواةِ المُسَنَّنَة
hilus nuclei olivaris TA, hilus of olivary nucleus نَقيرُ النَّواةِ الزَّيتونِيَّة
hilus of spleen نَقيرُ الطِّحال
hilus of suprarenal gland نَقيرُ الغُدَّةِ الكُظْرِيَّة
hilus pulmonis TA نَقيرُ الرِّئَة
hilus renalis TA نَقيرُ الكُلْيَة

hindfoot **مُؤَخَّرُ القَدَم**

hinge **رَزَّة**
hinge articulation, hinge joint (ginglymus) مَفْصِلٌ رَزِّيّ
hinge movement حَرَكَةٌ رَزِّيَّة
hinge position وَضْعٌ رَزِّيّ
hinge-axis point نُقْطَةُ المِحْوَرِ الرَّزِّيّ

hip **وَرِك**
hip bone (os coxae TA) عَظْمُ الوَرِك
hip girdle (cingulum membri inferioris) حِزامُ الوَرِك (حِزامُ الطَّرَفِ السُّفْلِيّ)
hip joint (articulatio coxae) مَفْصِلُ الوَرِك

hippocampal **حُصَينِيّ**
hippocampal commissure (commissura fornicis) صِوارُ الحُصَين (صِوارُ القَبْو)
hippocampal fissure (sulcus hippocampi) شَقُّ الحُصَين (تَلَمُ الحُصَين)

hippocampal gyrus التَّلْفيفُ الحُصينيّ

hippocampal tubercle الحُدَيبَةُ الحُصَينِيَّة

hippocampus TA **الحُصَين**

hippocampus major الحُصَينُ الكَبير

hippocampus minor الحُصَينُ الصَّغير

His' band (His bundle) **شَريطُ هيس** (حُزْمَةُ هيس) (الحُزْمَةُ الناقلة في القلب)

His' bundle **حُزْمَةُ هيس**

His' tubercle **حُدَيبَةُ هيس** (في القسم السفلي الخلفي لصيوان الأذن)

His' canal (ductus thyroglossus) **قَناةُ هِيس** (القَناةُ الدَّرَقِيَّةُ اللِّسانِيَّة)

His-Tawara (nodus atrioventricularis) **عُقْدَةُ هيس-تاوارا** (العُقْدَةُ الأُذَيْنِيَّةُ البُطَيْنِيَّة)

histologic **هيستولوجيّ**

histologic anatomy التَّشْريحُ الهيستولوجيّ

histology **عِلْمُ الأَنْسِجَة**

histopathology **التَّشْريحُ المَرَضِيُّ الهيستولوجيّ**

Holden's line **خَطُّ هولدن**

holo- سابقة بمعنى **شامِل**

holocortex **مُجْمَلُ القِشْرَة**

Holzknecht's space (retrocardiac space) **حَيِّزُ هولتس كنيخت** (الحَيِّزُ خَلْفَ القَلْب)

homo- سابقة بمعنى **بِنَفْسِ الجانِب؛ مِثْلِيّ**

homolateral **بِنَفْسِ الجانِب**

homologic anatomy **التَّشْريحُ المُقارِنُ للبِنَى المُتَماثِلَة**

horizocardia **قَلْبٌ أُفُقِيّ**

horizontal **أُفُقِيّ**

horizontal fissure الشَّقُّ الأُفُقِيّ

horizontal fissure of cerebellum الشَّقُّ الأُفُقِيُّ للمُخَيخ

horizontal fissure of right lung الشَّقُّ الأُفُقِيُّ للرِّئَةِ اليُمْنَى

horizontal plane (transverse plane) المُسْتَوَى الأُفُقِيّ (المُسْتَوَى المُسْتَعْرِض)

horizontal plate الصَّفيحَةُ الأُفُقِيَّة

horizontal plate of palatine bone الصَّفيحَةُ الأُفُقِيَّةُ للعَظْمِ الحَنَكِيّ

horizontal raphe of the eye الرِّفاءُ الأُفُقِيُّ للعَيْنِ

horizontal surfaces سُطوحٌ أُفُقِيَّة

horizontalis TA **أُفُقِيّ**

hormion **القُلَيدَى** (النقطة الأمامية الناصفة للعظم الوتدي القذالي)

horn **قَرْن**

horn of Ammon (hippocampus) قَرْنُ آمون (الحُصَين)

horn of pulp قَرْنُ اللُّبّ

Horner's muscle (pars lacrimalis musculi orbicularis oculi) **عَضَلَةُ هورنر** (الجُزْءُ الدَّمْعِيُّ لِعَضَلَةِ العَينِ الدُّوَيرِيَّة)

horny **قَرْنِيّ**

horny layer of epidermis الطَّبَقَةُ القَرْنِيَّةُ للبَشَرَة

horny layer of nail الطَّبَقَةُ القَرْنِيَّةُ للظُّفُر

hot **ساخِن**

hot nodule عُقَيْدَةٌ ساخِنَة

hot spot بُقْعَةُ السُّخونَة (بقعة حس السخونة في الجلد)

Houston's muscle **عَضَلَةُ هيُوسْتُن** (ألياف العضلة البصلية الكهفية الضاغطة على أوردة القضيب)

Hovius' plexus **ضَفيرَةُ هوفيوس** (في مَشيمِيَّةِ العَين)

Hueck's ligament (reticulum trabeculare anguli iridocornealis) **رِباطُ هوك** (الشَّبَكِيَّةُ التَّرْبيقِيَّةُ لِلزّاوِيَةِ القُزَحِيَّةِ القَرْنِيَّة)

Hueter's line **خَطُّ هوتر**

Huguier's canal (iter chordae anterius) **قَناةُ هوغيِيه** (المَعبَرُ الأَمامِيُّ للحَبْلِ الطَّبْلِيّ)

humeral **عَضُدِيّ**

humeral artery الشِّرْيانُ العَضُدِيّ

humeral bone (humerus) عَظْمُ العَضُد

humeral head of flexor carpi ulnaris muscle الرَّأْسُ العَضُدِيُّ للعَضَلَةِ الزَّنْدِيَّةِ المُثْنِيَةِ للرُّسْغ

humeral head of flexor digitorum sublimis muscle الرَّأْسُ العَضُدِيُّ للعَضَلَةِ السَّطْحِيَّةِ المُثْنِيَةِ للأَصابع

humeral head of pronator teres muscle الرَّأْسُ العَضُدِيُّ للعَضَلَةِ الكابَّةِ المُدَوَّرَة

humeral incisure of ulna (incisura trochlearis ulnae) الثُّلْمَةُ العَضُدِيَّةُ للزَّنْد (الثُّلْمَةُ البَكَرِيَّةُ لِلزَّنْد)

humeri [sing. humerus] **أعْضادٌ** [ف: عَضُدٌ]

humerofemoral index **مَنْسَبُ العَضُدِ إلى الفَخِذ**

humeroradial **عَضُدِيٌّ كُعْبُرِيّ**

humeroradial articulation, humeroradial joint المَفْصِلُ العَضُدِيُّ الكُعْبُرِيّ

humeroscapular **عَضُدِيٌّ كَتِفِيّ**

humeroulnar **عَضُدِيٌّ زَنْدِيّ**

humeroulnar articulation, humeroulnar joint المَفْصِلُ العَضُدِيُّ الزَّنْدِيّ

humerus **العَضُد**

humerus eminence بارِزَةُ العَضُد

humerus varus عَضُدٌ أَفْحَج

humor TA [pl. humors or humores] **خِلْط** [ج: أَخْلاط]

humor aquosus TA الخِلْطُ المائِيّ

humor cristallinus الخِلْطُ البِلَّوري

humor vitreus TA الخِلْطُ الزُّجاجِيّ

humoral **خِلْطِيّ**

hump **حَدَبَة**

Humphry's ligament (ligamentum meniscofemorale anterius) **رِباطُ هَمفري** (رِباطُ الهِلالَةِ الفَخِذِيَّةِ الأَمامِيَّة)

anatomical neck العنق التشريحي للعضد
head رأس العضد
greater tuberosity (tubercle) الأحدوبة الكبيرة (الحدبة)
lesser tuberosity (tubercle) الأحدوبة الصغيرة (الحدبة)
surgical neck العنق الجراحي
bicipital groove (intertubercular sulcus) تلم العضلة ذات الرأسين (التلم بين الأحدوبتين)
deltoid tuberosity الأحدوبة الدالية
shaft جسم العضد
lateral supracondylar ridge
coronoid fossa
lateral epicondyle
medial epicondyle اللقيمة الإنسية
capitulum رؤيس
radial fossa
trochlea
spiral groove for radial nerve
olecranon fossa
anterior view منظر أمامي
posterior view منظر خلفي

the humerus العضد

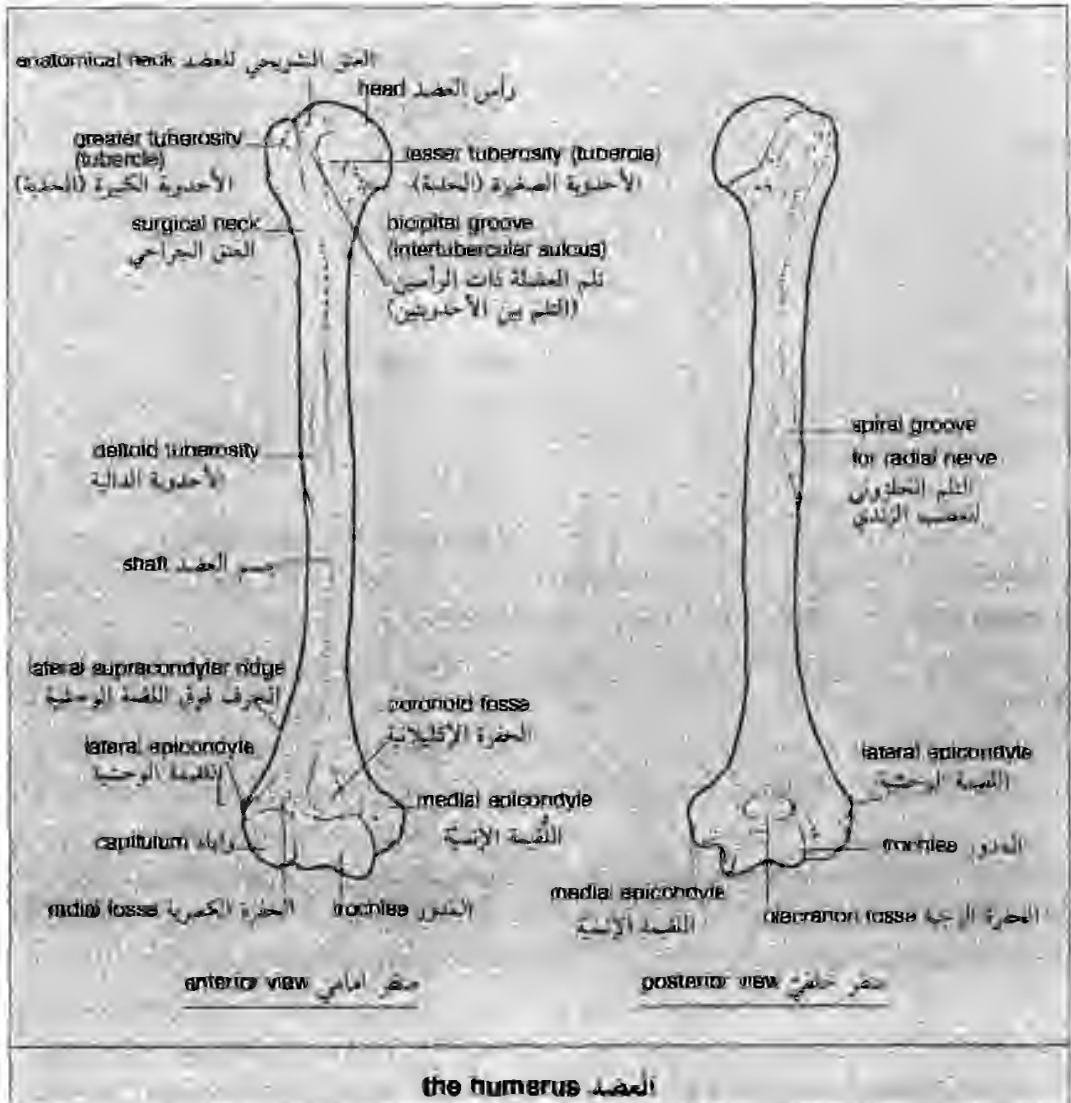

Hunter's canal (canalis adductorius) **نَفَقُ هَنْتَر** (النَفَقُ المُقَرِّبَة)

Hunter's ligament (ligamentum teres uteri) **رِباطُ هنتَر** (الرِّباطُ المُدَوَّرُ الرَّحِمِيّ)

Hunter's line (linea alba) **خَطُّ هَنْتَر** (الخَطُّ الأَبْيَض)

Huschke's canal **نَفَقُ هوشْكِه** (قناة تتولد من اتحاد الحلقات الطبلية)

Huschke's valve (plica lacrimalis) **صِمَامُ هوشْكِه** (الثَّنِيَّةُ الدَّمْعِيَّة)

Huxley's layer **طَبَقَةُ هِكْسلي** (طبقة في غلالة جذر الشعر)

Huxley's membrane **غِشاءُ هِكْسلي** (في الشَّعْرَة)

hyal (hyoid) متعلق **بالعَظْم اللاَّمِيّ**

hyaline **1. هَياليِنيّ 2. زُجاجِيّ**

hyaline cartilage 1. الغُضْروفُ الهَيالِينِيّ 2. غُضْروفٌ زُجاجِيّ

hyaline membrane الغِشاءُ الهَيالِينِيّ

hyaloid **زُجاجِيّ**

hyaloid artery شِرْيانُ الزُّجاجِيَّة

hyaloid body (corpus vitreum TA) الجِسْمُ الزُّجاجِيّ

hyaloid canal نَفَقُ الزُّجاجِيَّة (يمر فيه شريان عند الجنين)

hyaloid fossa حُفْرَةُ الجِسْمِ الزُّجَاجِيّ

hyaloid membrane (membrana vitrea) غِشاءُ الجِسْمِ الزُّجَاجِيّ

hyaloideocapsular متعلق **بالجِسْمِ الزُّجَاجِيّ ومِحْفَظَتِه**

hyaloideocapsular ligament الرِّباطُ الزُّجَاجِيُّ المِحْفَظِيّ

hydatid sand **رَمْلٌ عُدارِيّ**

hydroangiography **دِراسَةُ الأَوْعِيَةِ اللِّمْفِيَّة**

hygrograph **مِقْياسُ الرُّطوبَة** (الجَوِّيَّة)

hyla (paraqueduct) **جَارُ المَسَال** (فرع جانبي للمسال الدماغي)

hymen TA **البَكارَة**

hymenal متعلق **بِغِشاءِ البَكارَة**

hymenal membrane (hymen) غِشاءُ البَكارَة

hymenal orifice (ostium vaginae) فُوْهَةُ البَكارَة (فُوْهَةُ المَهْبِل)

hymenal valve of male urethra (valvula fossae navicularis) الصِّمَامُ الغِشائِيُّ في إِحْليلِ الذَّكَر (صِمَامُ الحُفْرَةِ الزَّوْرَقِيَّة)

hyo- سابقة بمعنى **العَظْم اللاَّمِيّ**

hyobasioglossus **قَاعِدَةُ اللاَّمِيَّةِ اللِّسانِيَّة**

hyoepiglottic **لاَمِيٌّ لِسَانَ-مِزْمَارِيّ**

hyoepiglottic ligament الرِّباطُ اللاَّمِيُّ اللِّسَانَ- مِزْمَارِيّ

hyoepiglottic membrane الغِشاءُ اللاَّمِيُّ اللِّسَانَ- مِزْمَارِيّ

hyoepiglottidean **لاَمِيٌّ لِسَانَ - مِزْمَارِيّ**

hyoglossal **لاَمِيٌّ لِسانِيّ**

hyoglossal membrane الغِشاءُ اللاَّمِيُّ اللِّسانِيّ

hyoglossal muscle, hyoglossus muscle العَضَلَةُ اللاَّمِيَّةُ اللِّسانِيَّة

hyoid **لاَمِيّ**

hyoid arch القَوسُ اللاَّمِيَّة

hyoid artery (ramus suprahyoideus arteria lingualis TA) الشِّرْيانُ اللاَّمِيّ (الفَرْعُ فَوقَ اللاَّمِيّ لِلشِّرْيانِ اللِّسانِيّ)

hyoid bone العَظْمُ اللاَّمِيّ

hyoid region النَّاحِيَةُ اللاَّمِيَّة

hyolaryngeal **لاَمِيٌّ حَنْجَرِيّ**

hyomandibular arch **القَوسُ اللاَّمِيَّةُ الفَكِّيَّة**

hyomental **لاَمِيٌّ ذَقْنِيّ**

hyosternal **لاَمِيٌّ قَصِّيّ**

hyothyroid **لاَمِيٌّ دَرَقِيّ**

hyothyroid arch القَوسُ اللاَّمِيَّةُ الدَّرَقِيَّة

hyothyroid membrane الغِشاءُ الدَّرَقِيُّ اللاَّمِيّ

hyp- سابقة بمعنى **تَحْت**

hyparterial **تَحْتَ الشِّرْيان**

hyparterial bronchi القَصَباتُ تَحْتَ الشِّرْيان

hypaxial **تَحْتَ المِحْوَر**

hypaxial musculature مَجْمُوعُ عَضَلاتِ تَحْتَ المِحْوَر

hypencephalic region (basal lamina) **النَّاحِيَةُ تَحْتَ الدِّماغ** (الصَّفيحَةُ القاعِدِيَّة)

hypencephalon **جِذْعُ الدِّماغ** (الدماغ المتوسط والجسر والبصلة)

hypercardia, hypercardiotrophy **ضَخامَةُ القَلْب**

hyperinnervation **فَرْطُ التَّعْصيب**

hypermorph **1. مُفْرِطُ المَفْعُول** (صِفَةٌ لأحد الجينات)

2. مُفْرِطُ الطُّولِ القِيامِيّ (فرط الطول النسبي للأطراف السفلية)

hyperoic (palatine) **حَنَكِيّ**

hypnic center **مَرْكَزُ النَّوم**

hypnogenic zone (hypnogenous zone) **مِنْطَقَةٌ مُنَوِّمَة**

hypoarterial (hyparterial) **تَحْتَ الشِّرْيان**

hypobranchial eminence (copula linguae) **البارِزَةُ تَحْتَ الخَيْشُوم** (حِبَاكُ اللِّسان)

hypochondria [sing. hypochondrium] **المَراقّان** [ف: مَراق]

hypochondriac **مَراقِيّ**

hypochondriac region النَّاحِيَةُ المَراقِيَّة

hypochondrium TA (regio hypochondriaca) [pl. hypochondria] **المَراقّ** [ث: مَراقّان]

hypochordal **تَحْتَ الحَبْلِ**

hypocondylar **تَحْتَ اللُّقْمَة**

hypocone **الشُّرْفَةُ اللِّسانِيَّةُ الوَحْشِيَّة** (للرَّحى العُلْوِيَّة)

hypoconid **الشُّرْفَةُ الشِّدْقِيَّةُ الوَحْشِيَّة** (لِلرَّحى السُّفْلِيَّة)

hypoconulid **الشُّرَيْفَةُ الوَحْشِيَّة** (لِلرَّحى السُّفْلِيَّة)

hypodiaphragmatic **تَحْتَ الحِجاب**

hypogastric **خَثَلِيّ**

hypogastric artery (arteria iliaca interna) الشِّرْيانُ الخَثَلِيّ (الشِّرْيانُ الحَرْقَفِيُّ الغائِرُ)

hypogastric artery obliterated (ligamentum umbilicale mediale) الشِّرْيانُ الخَثَلِيُّ المُسْتَدّ (الرِّباطُ السُّرِّيُّ الإنْسِيّ)

hypogastric nerve العَصَبُ الخَثَلِيّ

hypogastric plexus الضَّفِيرَةُ الخَثَلِيَّة

hypogastric region النَّاحِيَةُ الخَثَلِيَّة

hypogastric vein الوَرِيدُ الخَثَلِيّ

hypogastrium TA **الخَثَلَة**

hypoglossal **تَحْتَ اللِّسان**

hypoglossal canal 1. النَّفَقُ تَحْتَ اللِّسانِ (تمر فيه شرايين وأعصاب) 2. القَناةُ تَحْتَ اللِّسان

hypoglossal gland الغُدَّةُ تَحْتَ اللِّسان

hypoglossal nerve العَصَبُ تَحْتَ اللِّسان

hypoglossal nucleus نَواةُ العَصَبِ تَحْتَ اللِّسان

hypoglossohyoid triangle **المُثَلَّثُ تَحْتَ اللِّسانِيّ اللامِيّ**

hypoglottis **أَسْفَلُ اللِّسان**

hypolarynx **أَسْفَلُ الحَنْجَرَة**

hypomandibular pouch **الجَيْبَةُ تَحْتَ الفَكِّ-السُّفْلِيّ**

hypomeric muscle **عَضَلَةُ القُسَيْمِ السُّفْلِيّ**

hypomorph (leaky gene) **1. ناقِصُ المَفْعُول** (صِفَةٌ لأحد الجينات) **2. ناقِصُ الطُّولِ القِيامِيّ** (نقص الطول النسبي للطرفين السفليين)

hyponychial **تَحْتَ الظُّفُر**

hyponychium TA **تَحْتَ الظُّفُر**

hypopharyngeal متعلق **بالبُلْعومِ السُّفْلِيّ**

hypopharynx (pars laryngea pharyngis) **البُلْعومُ السُّفْلِيّ** (الجُزْءُ لحَنْجَرِيُّ مِنَ البُلعوم)

hypophrenium **الحَيِّزُ تَحْتَ الحِجابِ**

hypophyseal **نُخامِيّ**

hypophyseal artery الشِّرْيانُ النُّخامِيّ

hypophyseal duct القَناةُ النُّخامِيَّة

hypophyseal fossa الحُفْرَةُ النُّخامِيَّة



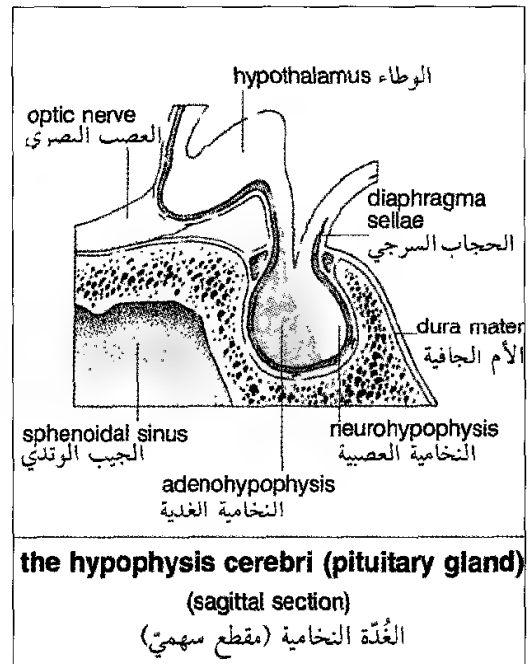

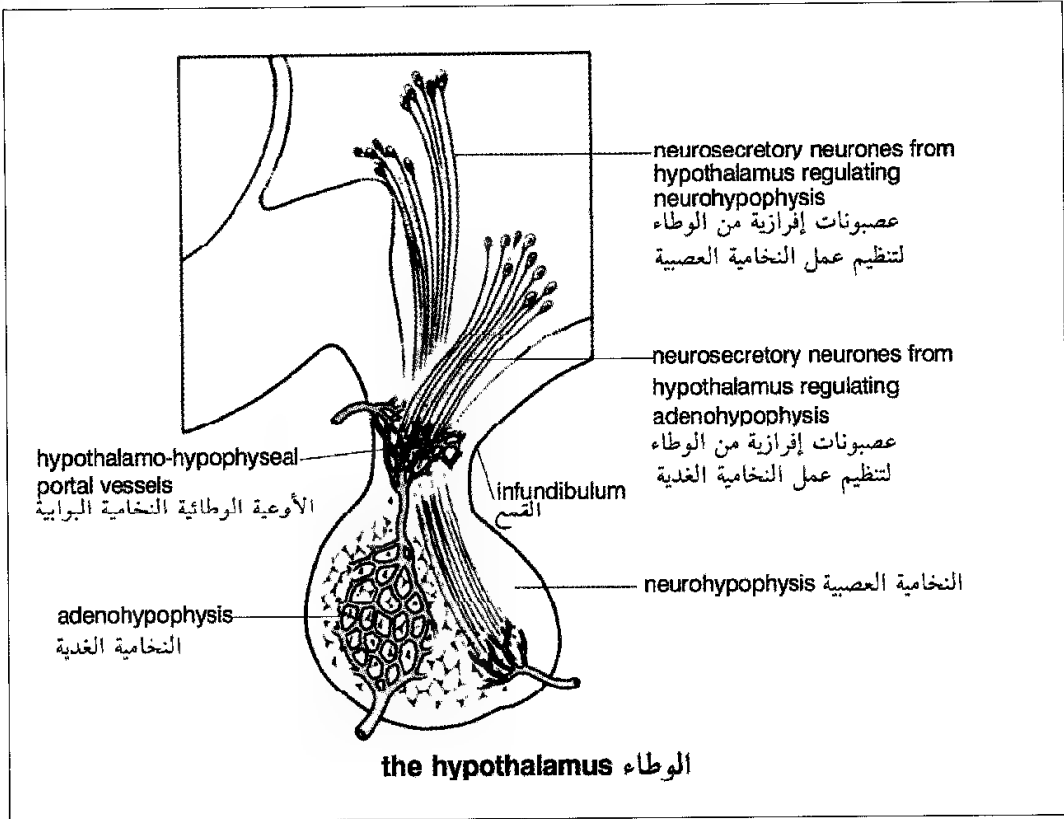

the hypophysis cerebri (pituitary gland)
(sagittal section)
الغُدّة النخامية (مقطع سهميّ)



the hypothalamus الوطاء

hypophyseoportal نُخامِيٌّ بابِيّ

hypophyseoportal circulation الدَّوَرانُ النُّخامِيُّ البابِيُّ

hypophysis النُّخامِيَّة

hypophysis cerebri النُّخامِيَّة

hyposcleral تَحْتَ الصُّلْبَة

hypostomatatous متعلق **بأَسْفَلِ الفَم**

hypothalamic وِطائِيّ

hypothalamic center مَرْكَزٌ وِطائِيّ

hypothalamic tegmentum سَقيفَةُ الوِطاء

hypothalamic-hypophyseal tract السَّبيلُ الوِطائِيُّ النُّخامِيّ

hypothalamus TA **الوِطاء**

hypothenar eminence, hypothenar TA **الضَّرَّة**

Hyrtl's sphincter (rectal sphincter) **مَصَرَّةُ هيرتل** (مَصَرَّةُ المُسْتَقيم)

hyster- سابقة بمعنى **الرَّحِم**

hystera (uterus) **الرَّحِم**

hysterogenic zone (hysterogenous zone) **مِنْطَقَةٌ مُثيرَةٌ للهِستريا**

hysterosalpinx (tuba uterina) **البوق**

I

ideomotor **فِكْرِيٌّ حَرَكِيّ**
ideomotor center مَرْكَزٌ فِكْرِيٌّ حَرَكِيّ
ileal **لَفائِفِيّ**
ileal kink لَوْيَةُ اللَّفائِفِيّ
ileal sphincter المَصَرَّةُ اللَّفائِفِيَّة
ileo- سابقة بمعنى **اللَّفَائِفِيّ**
ileocecal **لَفائِفِيٌّ أَعْوَرِيّ**
ileocecal angle الزَّاوِيَةُ اللَّفائِفِيَّةُ الأَعْوَرِيَّة
ileocecal fold الطَّيَّةُ اللَّفائِفِيَّةُ الأَعْوَرِيَّة
ileocecal junction المَوصِلُ اللَّفائِفِيُّ الأَعْوَرِيّ
ileocecal opening (ostium ileocaecale) الفُتْحَةُ اللَّفائِفِيةُ الأَعْوَرِيَّة (الفُوْهَةُ اللَّفائِفِيَّةُ الأَعْوَرِيَّة)
ileocecal papilla الحُلَيمَةُ اللَّفائِفِيَّةُ الأَعْوَرِيَّة
ileocecal pouch الجَيبَةُ اللَّفائِفِيَّةُ الأَعْوَرِيَّة
ileocecal valve (ileocolic valve) الصِّمامُ اللَّفائِفِيُّ الأَعْوَرِيّ
ileocecocolic sphincter **المَصَرَّةُ اللَّفائِفِيَّةُ الأَعْوَرِيَّةُ القَوْلُونِيَّة**
ileocecum **الأَعْوَرُ اللَّفائِفِيّ**
ileocolic **لَفائِفِيٌّ قَوْلونِيّ**
ileocolic fold الطَّيَّةُ اللَّفائِفِيَّةُ القَوْلُوْنِيَّة
ileocolic fossa (recess ileocecalis superior) الحُفْرَةُ اللَّفائِفِيَّةُ القَوْلُوْنِيَّة (الرَّدْبُ اللَّفائِفِيُّ الأَعْوَرِيُّ العُلْوِيّ)
ileocolic incompetence قُصُورٌ لَفائِفِيٌّ أَعْوَرِيّ
ileocolic opening (ostium ileocaecale) الفُتْحَةُ اللَّفائِفِيَّةُ القَولُونِيَّة (الفُوْهَةُ اللَّفائِفِيَّةُ الأَعْوَرِيَّة)
ileocolic plexus الضَّفِيرَةُ اللَّفائِفِيَّةُ القَولُونِيَّة
ileocolic vein الوَرِيدُ اللَّفائِفِيُّ القولونِيّ
ileocolonic (ileocolic) **لَفائِفِيٌّ قَوْلُونِيّ**
ileocolonic artery الشِّرْيانُ اللَّفائِفِيُّ القولونِيّ
ileoileal **لَفائِفِيٌّ لَفائِفِيّ**
ileorectal **لَفائِفِيٌّ مُسْتَقِيمِيّ**
ileosigmoid **لَفائِفِيٌّ سِينِيّ**

ileovesical **لَفائِفِيٌّ مَثانِيّ**
ileum TA **اللَّفائِفِيّ**
ilia [sing. ilium] **حَراقِف** [ف: حَرْقَفَة]
iliac **حَرْقَفِيّ**
iliac artery الشِّرْيانُ الحَرْقَفِيّ
iliac bend of ureter حَنْيَةُ الحالِبِ الحَرْقَفِيَّة
iliac bone (os ilium TA) عَظْمُ الحَرْقَفَة
iliac canal (lacuna musculorum TA) القَناةُ الحَرْقَفِيَّة (الجَوبَةُ العَضَلِيَّة)
iliac crest العُرْفُ الحَرْقَفِيّ
iliac fascia اللِّفافَةُ الحَرْقَفِيَّة
iliac flexure of colon الثَّنْيَةُ الحَرْقَفِيَّةُ للقَوْلُوْن
iliac fossa الحُفْرَةُ الحَرْقَفِيَّة
iliac horn قَرْنُ الحَرْقَفَة
iliac muscle العَضَلَةُ الحَرْقَفِيَّة
iliac narrowing of ureter ضِيقَةُ الحالِبِ الحَرْقَفِيَّة
iliac node عُقْدَةٌ حَرْقَفِيَّة
iliac region النَّاحِيَةُ الحَرْقَفِيَّة
iliac spine شَوكٌ حَرْقَفِيّ
iliac tuberosity الأُحْدوبَةُ الحَرْقَفِيَّة
iliac vein الوَرِيدُ الحَرْقَفِيّ
iliacosubfascial fossa **الحُفْرَةُ الحَرْقَفِيَّةُ تَحْتَ اللِّفافَة**
ilio- سابقة بمعنى **الحَرْقَفَة**
iliocapsularis (musculus iliacus minor) **الحَرْقَفِيَّةُ المِحْفَظِيَّة** (العَضَلَةُ الحَرْقَفِيَّةُ الصَّغِيرَة)
iliococcygeal **حَرْقَفِيٌّ عُصْعُصِيّ**
iliococcygeal muscle العَضَلَةُ الحَرْقَفِيَّةُ العُصْعُصِيَّة
iliococcygeus **الحَرْقَفِيَّةُ العُصْعُصِيَّة** (عضلة)
iliocostal **حَرْقَفِيٌّ ضِلْعِيّ**
iliocostal ligament (ligamentum lumbocostale) الرِّباطُ الحَرْقَفِيُّ الضِّلْعِيُّ (الرِّباطُ القَطَنِيُّ الصَّدْرِيّ)
iliocostal space الحَيِّزُ الحَرْقَفِيُّ الضِّلْعِيّ
iliodorsal **حَرْقَفِيٌّ ظَهْرِيّ**

iliofemoral **حَرْقَفِيٌّ فَخِذِيّ**
iliofemoral crease الغَضَنُ الحَرْقَفِيُّ الفَخِذِيّ
iliofemoral ligament الرِّباطُ الحَرْقَفِيُّ الفَخِذِيّ
iliofemoral triangle المُثَلَّثُ الحَرْقَفِيُّ الفَخِذِيّ
iliohypogastric **حَرْقَفِيٌّ خَثَلِيّ**
iliohypogastric nerve العَصَبُ الحَرْقَفِيُّ الخَثَلِيّ
ilioinguinal **حَرْقَفِيٌّ أُرْبِيّ**
ilioinguinal nerve العصبُ الحرقفيّ الأُرْبيّ
iliolumbar **حَرْقَفِيٌّ قَطَنِيّ**
iliolumbar artery الشِّرْيانُ الحَرْقَفِيُّ القَطَنِيّ
iliolumbar ligament الرِّباطُ الحَرْقَفِيُّ القَطَنِيّ
iliolumbar vein الوَرِيدُ الحَرْقَفِيُّ القَطَنِي
iliolumbocostoabdominal **حَرْقَفِيٌّ قَطَنِيٌّ ضِلْعِيٌّ بَطْنِيّ**
iliometer **مِقْياسُ الحَرْقَفَة**
iliopectineal **حَرْقَفِيٌّ عانِيّ**
iliopectineal crest of iliac bone (linea arcuata ossis ilii) العُرْفُ الحَرْقَفِيُّ العانِيُّ للعَظْمِ الحَرْقَفِيّ (الخَطُّ المُقَوَّسُ لِلعَظْمِ الحَرْقَفِي)
iliopectineal crest of pelvis (linea terminales pelvis) العُرْفُ الحَرْقَفِيُّ العانِيُّ للحَوض (الخَطُّ الانْتهائِيُّ لِلحَوض)
iliopectineal crest of pubis (eminentia iliopubica) العُرْفُ الحَرْقَفِيُّ العانِيُّ (البارِزَةُ الحَرْقَفِيَّةُ العانيَّة)
iliopectineal eminence البارِزَةُ الحَرْقَفِيَّةُ العانِيَّة
iliopectineal fascia (arcus iliopectineus) اللِّفافَةُ الحَرْقَفِيَّةُ العَانِيَّةُ (القَوْسُ الحَرْقَفِيَّةُ العانِيَّة)
iliopectineal fossa الحُفْرَةُ الحَرْقَفِيَّةُ العانِيَّة
iliopectineal ligament (arcus iliopectineus) الرِّباطُ الحَرْقَفِيُّ العانِيّ (القَوسُ الحَرْقَفِيَّةُ العانِيَّة)
iliopectineal line الخَطُّ الحَرْقَفِيُّ العانِيّ
iliopectineal spine (eminentia iliopubica) الشَّوكَةُ الحَرْقَفِيَّةُ المِمْشَطِيَّة (البارِزَةُ الحَرْقَفِيَّةُ العانِيَّة)
iliopectineal trigone المُثَلَّثُ الحَرْقَفِيُّ العانِيّ
iliopelvic **حَرْقَفِيٌّ حَوضِيّ**
ilioperoneal **حرْقَفِيٌّ شَظَوِيّ**
iliopsoas **العَضَلَةُ الحَرْقَفِيَّةُ القَطَنِيَّة**
iliopsoas muscle العَضَلَةُ الحَرْقَفِيَّةُ القَطَنِيَّة
iliopubic (iliopectineal) **حَرْقَفِيٌّ عانِيّ**
iliopubic eminence البارِزَةُ الحَرْقَفِيَّةُ العانِيَّة
iliopubic fold الطَّيَّةُ الحَرْقَفِيَّةُ العانِيَّة
iliopubic ligament (ligamentum inguinale) الرِّباطُ الحَرْقَفِيُّ العانِيّ (الرِّباطُ الأُرْبِيّ)
iliopubic tract السَّبيلُ الحَرْقَفِيُّ العانِيّ
iliopubic tubercle الحُدَيبَةُ الحرقفيَّةُ العانِيَّة
iliosacral **حَرْقَفِيٌّ عَجُزِيّ**
iliosacral articulation المَفْصِلُ الحَرْقَفِيُّ العَجُزِيّ
iliosciatic **حَرْقَفِيٌّ إسْكِيّ**
ilioscrotal **حَرْقَفِيٌّ صَفَنِيّ**
iliospinal **حَرْقَفِيٌّ شَوكِيّ**
iliotibial **حَرْقَفِيٌّ ظُنْبوبِيّ**
iliotibial band (tractus iliotibialis) الشَّرِيطُ الحَرْقَفِيُّ الظُّنْبوبِيّ (السَّبِيلُ الحَرْقَفِيُّ الظُّنْبوبِيّ)
iliotibial tract السَّبِيلُ الحَرْقَفِيُّ الظُّنْبوبِيّ
iliotrochanteric **حَرْقَفِيٌّ مَدْوَرِيّ**
iliotrochanteric ligament الرِّباطُ الحَرْقَفِيُّ المَدْوَرِيّ
ilium TA (os ilii) [pl. ilia] **الحَرْقَفَة** [ج: حَراقِف]
ima **الأَسْفَل؛ السُّفْلَى** (في التشريح)
immovable **ثابت**
immovable articulation مَفْصِلٌ ثابِت
immovable joint (fibrous joint) مَفْصِلٌ لامُتَحَرِّك (مَفْصِلٌ لِيفِيّ)
impaction **انْحِشار**
impar TA (azygous) **مُفْرَد** (فَرْدٌ)
impatent **مَسْطوم**
impedence venography **تَصْويرٌ وَرِيدِيٌّ بالمُعَاوَقَة**
impressio TA [pl. impressiones] **انْطِباع** [ج: انْطِباعات]
impressio cardiaca hepatis TA انْطِباعُ القَلْبِ عَلى الكَبِد
impressio cardiaca pulmonis TA انْطِباعُ القَلْبِ عَلى الرِّئَة
impressio colica hepatis TA انْطِباعُ القَوْلُونِ عَلى الكَبِد

impressio duodenalis hepatis TA انْطِباعُ لاثْناعَشَرِيٌّ عَلى الكَبِد
impressio esophagea hepatis TA انْطِباعُ المَريءِ عَلى الكَبِد
impressio gastrica hepatis TA انْطِباعُ المَعِدَةِ عَلى الكَبِد
impressio gastrica renis انْطِباعُ المَعِدَةِ عَلى الكُلْيَة
impressio hepatica renis انطِباعُ الكَبِدِ عَلى الكُلْيَة
impressio ligamenti costoclavicularis TA انْطِباعُ الرِّباطِ الضِّلْعِيِّ التَّرْقُوِيّ
impressio meningealis (foveolae granulares) الانْطِباعُ السِّحائِيّ (النُّقَيْرات الحُبَيبيّة)
impressio muscularis renis انْطِبعُ العَضَلَةِ عَلى الكُلْيَة
impressio oesophagea hepatis TA انْطِباعُ المَريءِ عَلى الكَبِد
impressio petrosa cerebri انْطِباعُ الصَّخْرَةِ عَلى المُخّ
impressio renalis hepatis TA انْطِباعُ الكُلْيَةِ عَلى الكَبِد
impressio suprarenalis hepatis TA انْطِباعُ الكُظْرِ عَلى الكَبِد

impression **انْطِباع**
impression of costoclavicular ligament انْطِباعُ الرِّباطِ الضِّلْعِيِّ التَّرْقُوِيّ

impressiones [sing. impressio] **انْطِباعات** [ف: انْطِباع]
imus (lowest) **الأَسْفَل**
inarticulate **لامُتَمَفْصِل**
incarial bone (os interparietale) **العَظْمُ بَينُ الجِداريّ**
inceal (incudal) **سَنْدانِيّ**
incisal **قاطِعِيّ**
incisal angle زاوِيَةٌ قاطِعِيَّة [أسنان]
incisal guide angle زاوِيَةُ المِرشَدَةِ القاطِعِيَّة [أسنان]
incisal mandibular plane angle زاوِيَةُ المُسْتَوى الفَكِّيِّ للقاطِعَة
incisal margin الحافَةُ القاطِعِيَّة (لسن)
incisal ridge الحَرْفُ القاطِعِيّ
incisal surface السَّطْحُ لقاطِع (للسِّنّ)
incisal wall الجِدارُ القاطِعِيّ

incised **مَشْقوق**
incisive **قاطِعِيّ**
incisive bone (os incisivum) العَظْمُ القاطِعِيّ
incisive canal 1. قَناةُ العَضَلَةِ القاطِعَة 2. النَّفَقُ القاطِعِيّ (تمر فيه أوعية وأعصاب)
incisive canal cyst كيسُ قَناةِ العَضَلةِ القاطِعَة
incisive duct قَناةُ القاطِعَة
incisive foramen TA الثُّقْبَةُ القاطِعِيّة
incisive fossa حُفْرَةُ العَضَلَةِ القاطِعَة
incisive fossa of maxilla الحُفْرَةُ القاطِعِيَّةُ للفَكِّ العُلْوِي
incisive lower nerve عَصَبُ العَضَلَةِ القاطِعَةِ السُّفْلِيَّة
incisive papilla حُلَيمَةُ العَضَلَةِ القاطِعَة
incisive process (median nasal process) النّاتِئُ القاطِعِيّ (النّاتِئُ النّاصِفِيُّ الأَنْفِيّ)
incisive recess الرَّدْبُ القاطِعِيّ
incisive suture الدَّرْزُ القاطِعِيّ
incisivus **قاطِعِيَّة** (عضلة)
incisivus labii inferioris العَضَلَةُ القاطِعِيَّةُ الشَّفَوِيَّةُ السُّفْلِيَّة
incisivus labii superioris العَضَلَةُ القاطِعَةُ الشَّفَوِيَّةُ العُلْوِيَّة
incisolabial **قاطِعِيٌّ شَفَوِيّ**
incisolingual **قاطِعِيٌّ لِسانِيّ**
incisopalatal **قاطِعِيٌّ حَنَكِيّ**
incisoproximal **قاطِعِيٌّ دانٍ** (داني)
incisor **قاطِع؛ قاطِعِيّ**
incisor canaliculus (ductus incisivus) القُنَيَّةُ القاطِعِيَّة
incisura TA [pl. incisurae] **ثُلْمَة** [ج: ثُلَم]
incisura acetabuli TA ثُلْمَةُ الحُقّ
incisura angularis gastris TA, incisura angularis ventriculi TA ثُلْمَةُ زاوِيَةِ المَعِدَة
incisura anterior auris TA الثُّلْمَةُ الأَمامِيَّةُ للأُذُن
incisura apicis cordis TA ثُلْمَةُ ذُرْوَةِ القَلْب
incisura cardiaca gastris TA ثُلْمَةُ فُؤادِ المَعِدَة
incisura cardiaca pulmonis sinistri TA الثُّلْمَةُ القَلْبِيَّةُ للرِّئَةِ اليُسْرَى

incisura cardiaca ventriculi TA ثُلْمَةُ فُؤادِ المَعِدَة
incisura cartilaginis meatus acustici TA الثُّلْمَتانِ الغُضْروفِيَّتانِ للصِّماخِ السَّمْعِيّ
incisura cerebelli anterior الثُّلْمَةُ الأَمامِيَّةُ للمُخَيخ
incisura cerebelli posterior الثُّلْمَةُ الخَلْفِيَّةُ للمُخَيخ
incisura clavicularis sterni TA الثُّلْمَةُ التَّرْقُوِيَّةُ للقَصّ
incisura ethmoidalis ossis frontalis TA الثُّلْمَةُ الغِرْبالِيَّةُ للعَظْمِ الجَبْهِيّ
incisura fastigii ثُلْمَةٌ أَوجِيَّة
incisura fibularis tibiae TA الثُّلْمَةُ الشَّظَوِيَّةُ للظُّنْبوب
incisura frontalis TA الثُّلْمَةُ الجَبْهِيَّة
incisura glenoidalis TA ثُلْمَةُ الحُقّ
incisura interarytenoidea laryngis TA الثُّلْمَةُ بَينَ الغُضْروفَيْنِ الطِّرْجِهالِيَّيْنِ للحَنْجَرَة
incisura interlobaris pulmonis الثُّلْمَةُ بَينَ فُصوصِ الرِّئَة
incisura intertragica TA الثُّلْمَةُ بَينَ الزَّنَمِيَّة (في الأُذُن)
incisura ischiadica major TA, incisura ischialis major TA الثُّلْمَةُ الإِسْكِيَّةُ الكَبيرَة
incisura ischiadica minor TA, incisura ischialis minor TA الثُّلْمَةُ الإِسْكِيَّةُ الصَّغيرَة
incisura jugularis ossis occipitalis TA الثُّلْمَةُ الوَداجِيَّةُ للعَظْمِ القَذالِيّ
incisura jugularis ossis temporalis TA الثُّلْمَةُ الوَداجِيَّةُ للعَظْمِ الصُّدْغِيّ
incisura jugularis sterni TA الثُّلْمَةُ الوَداجِيَّةُ للقَصّ
incisura lacrimalis maxillae TA الثُّلْمَةُ الدَّمْعِيَّةُ للفَكِّ العُلْوِيّ
incisura ligamenti teretis TA ثُلْمَةُ الرِّباطِ المُدَوَّر (الكَبِدِيَّة)
incisura mandibulae TA ثُلْمَةُ الفَكِّ السُّفْلِيّ
incisura mastoidea ossis temporalis TA الثُّلْمَةُ الخُشّائِيَّةُ للعَظْمِ الصُّدْغِيّ
incisura nasalis maxillae TA الثُّلْمَةُ الأَنْفِيَّةُ للفَكِّ العُلْوِيّ
incisura pancreatis TA ثُلْمَةُ البَنْكِرِياس
incisura parietalis ossis temporalis TA الثُّلْمَةُ الجِدارِيَّةُ للعَظْمِ الصُّدْغِيّ
incisura peronea tibiae (incisura TA fibularis tibiae) الثُّلْمَةُ الشَّظَوِيَّةُ للظُّنْبوب
incisura preoccipitalis TA الثُّلْمَةُ أَمامَ القَذالِيّ
incisura pterygoidea TA ثُلْمَةُ الجَناحِيّ
incisura radialis ulnae TA الثُّلْمَةُ الكُعْبُرِيَّةُ للزَّنْد
incisura scapulae TA ثُلْمَةُ الكَتِف
incisura sphenopalatina ossis palatini TA الثُّلْمَةُ الوَتَدِيَّةُ الحَنَكِيَّةُ للعَظْمِ الحَنَكِيّ
incisura supraorbitalis TA الثُّلْمَةُ فَوقَ الحَجاجِيَّة
incisura temporalis الثُّلْمَةُ الصُّدْغِيَّة
incisura tentorii cerebelli TA ثُلْمَةُ خَيمَةِ المُخَيخ
incisura terminalis auris الثُّلْمَةُ الانْتِهائِيَّةُ للأُذُن
incisura thyroidea inferior TA الثُّلْمَةُ السُّفْلِيَّةُ للدَّرَقِيَّة
incisura thyroidea superior TA الثُّلْمَةُ العُلْوِيَّةُ للدَّرَقِيَّة
incisura trochlearis ulnae TA الثُّلْمَةُ البَكَرِيَّةُ للزَّنْد
incisura ulnaris radii TA الثُّلْمَةُ الزَّنْدِيَّةُ للكُعْبُرَة
incisura vertebralis inferior TA الثُّلْمَةُ الفِقْرِيَّةُ السُّفْلِيَّة
incisura vertebralis superior TA الثُّلْمَةُ الفِقْرِيَّةُ العُلْوِيَّة
incisurae TA [sing. incisura] **ثُلَم** [ف: ثُلْمَة]
incisurae costales sterni TA الثُّلَمُ الضِّلْعِيَّةُ للقَصّ
incisure **ثُلْمَة**
incisure of acetabulum ثُلْمَةُ الحُقّ
incisure of apex of heart ثُلْمَةُ ذُرْوَةِ القَلْب
incisure of calcaneus ثُلْمَةُ العَقِبِيّ
incisure of cerebellum (incisura tentorii cerebelli TA) ثُلْمَةُ خَيمَةِ المُخَيخ (الثُّلْمَةُ الخَيمِيَّةُ المُخَيخِيَّة)
incisure of gallbladder (fossa vesicae biliaris) الثُّلْمَةُ المَرارِيَّة (حُفْرَةُ المَرارَة)
incisure of mandible ثُلْمَةُ الفَكِّ السُّفْلِيّ
incisure of scapula ثُلْمَةُ الكَتِف
incisure of tentorium of cerebellum ثُلْمَةُ خَيمَةِ المُخَيخ
inclinatio TA [pl. inclinationes] **مَيَلان** [ج: مَيَلانات]

inclinatio pelvis TA مَيَلانُ الحَوْض

inclination **مَيَلان**

inclusion **مُشْتَمَل**

incomplete **ناقِص**

incomplete metamerism انْتِظامٌ قَسائِمِيٌّ ناقِص

incongruent **غَيرُ مُتَطابِق**

incongruent articulation مَفْصِلٌ غَيرُ مُتَطابِق

incostapedial (incudostapedial) **سَنْدانِيٌّ رِكابِيّ**

incudal **سَنْدانِيّ**

incudal fold الطَّيَّةُ السَّنْدانِيَّة

incudal fossa الحُفْرَةُ السَّنْدانِيَّة

incudiform (anvil-shaped) **سَنْدانِيُّ الشَّكْل**

incudius (ligamentum mallei anterius) **الرِّباطُ الكَعبِيُّ الأَمامِيّ**

incudomalleal **سَنْدانِيٌّ مِطْرَقِيّ**

incudomalleolar articulation, incudomalleolar joint **المَفْصِلُ السَّنْدانِيُّ المِطْرَقِيّ**

incudostapedial **سَنْدانِيٌّ رِكابِيّ**

incudostapedial articulation, incudostapedial joint المَفْصِلُ السَّنْدانِيُّ الرِّكابِيّ

incurvation **انْحِناءٌ داخِلِيّ**

incus TA **السَّنْدان**

index finger, index TA **السَّبَّابَة**

indices [sing. index] **1. مَناسِب** [ف: مَنْسَب] **2. سَبَّابات** [ف: سَبَّابَة]

indifferent **مُحايِد**

indifferent genitalia الأَعْضاءُ التَّناسُلِيَّةُ المُحايِدَةُ (في الجنين)

indifferent gonad الغُدَّةُ التَّناسُلِيَّةُ المُحايِدَة

indirect **لامُباشِر**

indusium griseum TA **السِّتْرُ السِّنْجابِيّ** (بنية تشريحية في الدماغ)

infancy **سِنُّ الرِّضاع**

infant **رَضِيع**

infant mortality مُعَدَّلُ وفَياتِ الرُّضَّع

infantile **طِفْلِيّ**

infarction **احْتِشاء**

inferior **سُفْلِيّ**

inferior alveolar artery الشِّرْيانُ السِّنْخِيُّ السُّفْلِيّ

inferior alveolar nerve العَصَبُ السِّنْخِيُّ السُّفْلِيّ

inferior angle of duodenum (flexura duodeni inferior) الزاوِيَةُ الاثْنَاعَشَرِيَّةُ السُّفْلِيَّة (الثَّنِيَّةُ الاثناعَشَرِيَّةُ السُّفْلِيَّة)

inferior angle of scapula زاوِيَةُ الكَتِفِ السُّفْلِيَّة

inferior aperture of minor pelvis (apertura pelvis inferior TA) الفُتْحَةُ السُّفْلِيَّةُ للحَوضِ الصَّغير (فُتحَةُ الحَوضِ السُّفْلِيَّة)

inferior articular fovea of atlas النُّقْرَةُ المَفْصِلِيَّةُ السُّفْلِيَّةُ للفَهْقَة

inferior border الحافَّةُ السُّفْلِيَّة

inferior border of mandible (basis mandibulae) الحافَّةُ السُّفْلِيَّةُ للفَكِّ السُّفْلِيّ (قاعِدَةُ الفَكِّ السُّفْلِيّ)

inferior bursa of biceps femoris muscle جِرابُ الوَتَرِ السُّفْلِيّ للعَضَلَةِ ذاتِ الرَّأْسَيْن

inferior cartilage of nose الغُضْروفُ السُّفْلِيُّ للأَنْف

inferior colliculus الأُكَيمَةُ السُّفْلِيَّة

inferior cul-de-sac الرَّدْبَةُ السُّفْلِيَّة (للمُلْتَحِمَة)

inferior demifacet for head of rib الوُجَيهُ النِّصْفِيُّ السُّفْلِيُّ لرَأْسِ الضِّلْع

inferior dental block إحْصارٌ سِنِّيٌّ سُفْلِيّ

inferior dental canal قَناةٌ سِنِّيَّةٌ سُفْلِيَّة

inferior duodenal fold الطَّيَّةُ الاثْناعَشَرِيَّةُ السُّفْلِيَّة

inferior flexure of duodenum الثَّنِيَّةُ الإثْناعَشَرِيَّةُ السُّفْلِيَّة

inferior fovea النُّقْرَةُ السُّفْلِيَّة (لقاعِ البُطَينِ الرَّابِع)

inferior ganglion of glossopharyngeal nerve العُقْدَةُ السُّفْلِيَّةُ للعَصَبِ اللِّسانِيِّ البُلْعومِيّ

inferior ganglion of vagus nerve العُقْدَةُ السُّفْلِيَّةُ للعَصَبِ المُبْهَم

inferior gluteal line الخَطُّ الأَلَوِيُّ السُّفلِيّ

inferior horn of cerebrum (cornu inferior ventriculi lateralis) القَرْنُ السُّفْلِيُّ للمُخّ (القَرْنُ السُّفْلِيُّ للبُطَينِ الجانِبِيّ)

inferior horn of falciform margin القَرْنُ السُّفْلِيُّ للحَافةِ المِنْجَلِيَّة
inferior horn of lateral ventricle القَرْنُ السُّفْلِيُّ للبُطَينِ الوَحْشِيّ
inferior horn of thyroid cartilage القَرْنُ السُّفْلِيُّ للغُضْروفِ الدَّرَقِيّ
inferior ileocecal recess الرَّدْبُ اللَّفائِفِيُّ الأَعْوَرِيُّ السُّفْلِيّ
inferior lamina of sphenoid bone الصَّفيحَةُ السُّفْلِيَّةُ للعَظْمِ الوَتَدِيّ
inferior layer of pelvic diaphragm الطَّبَقَةُ السُّفْلِيَّةُ لحِجابِ الحَوض
inferior ligament of epididymis الرِّباطُ السُّفْلِيُّ للبَرْبَخ
inferior ligament of neck of rib الرِّباطُ السُّفْلِيُّ لعُنُقِ الضِّلْع
inferior ligament of neck of rib of Henle (ligamentum costotransversarium) الرِّباطُ السُّفْلِيُّ لعُنُقِ الضِّلْعِ لهِنلي (الرِّباطُ المُسْتَعْرِضِيُّ الضِّلْعِيّ)
inferior ligament of tubercle of rib (ligamentum costotransversarium laterale) الرِّباطُ السُّفْلِيُّ لحُدَيبَةِ الضِّلْع (الرِّباطُ المُسْتَعْرِضِيُّ الوَحْشِيُّ الضِّلْعِيّ)
inferior limb الطَرَفُ السُّفْلِيّ
inferior lip (labium inferius oris TA) الشَّفَةُ السُّفْلِيَّة
inferior lip of ileocecal valve الشَّفَةُ السُّفْلِيَّةُ للصِّمامِ اللَّفَائِفِيِّ القَوْلُونِيّ
inferior lobe of left lung الفَصُّ السُّفْلِيُّ للرِّئَةِ اليُسْرَى
inferior lobe of right lung الفَصُّ السُّفْلِيُّ للرِّئَةِ اليُمْنَى
inferior maxilla (mandible) الفَكُّ السُّفْلِيّ
inferior member الطَّرَفُ السُّفْلِيّ
inferior nuchal line الخَطُّ القَفَوِيُّ السُّفْلِيّ
inferior nucleus of trigeminal nerve النَّواةُ السُّفْلِيَّةُ للعَصَبِ الثُّلاثِيِّ التَّوائِم
inferior olive الزَّيتونَةُ السُّفْلِيَّة
inferior omental recess الرَّدْبُ الثَّرْبِيُّ السُّفْلِيّ
inferior opening of pelvis فُتْحَةُ الحَوضِ السُّفْلِيَّة
inferior opening of sacral canal (hiatus sacralis) الفُتْحَةُ السُّفلِيَّةُ للقَناةِ العَجُزِية (الفُرْجَةُ العَجُزِيَة)
inferior orbital fissure الشَّقُّ الحَجاجِيُّ السُّفْلِيّ
inferior palpebral جَفْنِيٌّ سُفْلِيّ
inferior palpebral arch قَوسُ الجَفْنِ السُّفْلِيّ
inferior pole of kidney القُطْبُ السُّفْلِيُّ للكُلْيَة
inferior pole of testis القُطْبُ السُّفْلِيُّ للخُصْيَة
inferior pulmonis sinistri TA الفَصُّ السُّفْلِيُّ للرِّئَةِ اليُسْرَى
inferior ramus of pubis الفَرْعُ السُّفْلِيُّ لعَظْمِ العانَة
inferior surface السَّطْحُ السُّفْلِيّ
inferior thoracic opening الفُتْحَةُ الصَّدْرِيَّةُ السُّفْلِيَّة
inferior trunk of brachial plexus الجِذْعُ السُّفْلِيُّ للضَّفيرَةِ العَضُدِيَّة
inferior tubercle of Humphrey (processus accessorius vertebrarum lumbalium) الحُدَيبَةُ السُّفْلِيَّةُ لهَمفري (النَّاتِئُ الإضافِيُّ للفِقْرَةُ القَطَنِيَّة)
inferior turbinate المَحارَةُ السُّفْلِيَّة
inferior vena cava الوَرِيدُ الأَجْوَفُ السُّفْلِيّ
inferocostal **تَحْتَ الأَضْلاع**
inferofrontal **1. أَسْفَلَ الجَبْهِيّ 2. جَبْهِيٌّ سُفْلِيّ**
inferofrontal fissure الشَّقُّ الجَبْهِيُّ السُّفْلِيّ
inferolateral **سُفْلِيٌّ وَحْشِيّ**
inferomedial **سُفْلِيٌّ إِنْسِيّ**
inferomedian **سُفْلِيٌّ ناصِف**
inferonasal **سُفْلِيٌّ أَنْفِيّ**
inferoposterior **سُفْلِيٌّ خَلْفِيّ**
inferotemporal **سُفْلِيٌّ صُدْغِيّ**
infra- سابقة بمعنى **تَحْتَ؛ دون؛ أسفل**
infra-alveolar **تَحْتَ السِّنْخ**
infra-auricular **تَحْتَ الأُذُن**
infra-axillary **تَحْتَ الإِبْط**
infrabulge **البُروزُ السُّفْلِيّ** [أسنان]
infracardiac **تَحْتَ القَلْب**
infracerebral **تَحْتَ المُخّ**
infraclavicular **تَحْتَ التَّرْقُوَة**

infraclavicular fossa (trigonum deltoideopectorale) الحُفْرَةُ تَحْتَ التَّرْقُوَة (المُثَلَّثُ الدَّالِيُّ الصَّدْرِيّ)
infraclavicular region (fossa infraclavicularis) النَّاحِيَةُ تَحْتَ التَّرْقُوَة (الحُفْرَةُ تَحْتَ التَّرْقُوَة)
infraclavicular triangle المُثَلَّث تَحْتَ التَّرْقُوَة
infraclinoid **تَحْتَ النَّاتِئِ السَّريرِيّ**
infracommissure **تحتَ الصِّوار**
infracondylism **تَسَافُلُ اللُّقْمَتَيْن**
infraconstrictor **المُضَيِّقَةُ السُّفْلِيَّةُ للبُلْعوم** (عضلة)
infracortical **تَحْتَ القِشْرَة**
infracostal **تَحْتَ الضِّلع ؛ تَحْتَ الأَضْلاَع**
infracostal artery (ramus costalis lateralis arteriae thoracicae internae TA) الشِّرْيانُ تَحْتِ الضِّلْع (الفَرْعُ الضِّلْعِيُّ الوَحْشِيُّ لِشِرْيانِ الصَّدْرِيِّ الغائِر)
infracostal line الخَطُّ تَحْتَ الضِّلْع
infracotyloid **تَحْتَ الحُقّ**
infradentale **تَحْتَ السِّنِّيَّة** (نُقْطة)
infradiaphragmatic **تَحْتَ الحِجاب**
infraduction **انْحِرافٌ سُفْلِيّ**
infraduodenal fossa **الحُفْرَةُ تَحْتَ الاثْناعَشَرِيّ**
infrageniculate **1. تَحْتَ الرُّكْبَة 2. تَحْتَ الرُّكَيبَة** (في العصب الوجهي)
infragenual (infrapatellar) **تَحْتَ الرُّكْبَة** (تَحْتَ الرَّضَفَة)
infraglenoid **تَحْتَ الجَوْفِ الحُقَّانِيّ**
infraglenoid tubercle الحُدَيبَةُ تَحْتَ الحُقَّة
infraglottic **تَحْتَ المِزْمارِيّ**
infraglottic cavity الجَوفُ تَحْتَ المِزْمارِ
infrahyoid **تَحْتَ اللاَّمِيّ**
infrahyoid region النَّاحِيَةُ تَحْتَ اللاَّمِيَّة
infrainguinal **تَحْتَ الأُرْبِيّ**
infralobar vein **الوَرِيدُ تَحْتَ الفَصّ**
inframalleolar process of calcaneus (trochlea peronealis calcanei) **النَّاتِئُ تَحْتَ المِطْرَقَةِ للعَقِب** (البَكَرَةُ العَقِبِيَّةُ لِلشَّظِيَّة)
inframamillary **تَحْتَ حَلَمَةِ الثَّدْي**
inframammary **تَحْتَ الثَّدْي**
inframammary region النَّاحِيَةُ تَحْتَ الثَّدْي
inframandibular **تَحْتَ الفَكِّ السُّفْلِيّ**
inframarginal **تَحْتَ الحافَة**
inframaxillary **تَحْتَ الفَكِّ العُلْوِيّ**
infraoccipital **تَحْتَ القَذالِيّ**
infraoccipital nerve العَصَبُ تَحْتَ القَذالِيّ
infraocclusion (infraclusion) **تحتَ مُسْتَوَى الإِطْباق**
infraorbital **تَحْتَ الحَجاج**
infraorbital block إحْصارٌ تَحْتَ الحَجاج [تخدير]
infraorbital canal 1. القَناةُ تَحْتَ الحَجاج 2. النَفَقُ تَحْتَ الحَجاج
infraorbital foramen الثُّقْبَةُ تَحْتَ الحَجاج
infraorbital groove of maxilla التَّلَمُ تَحْتَ الحَجاجِيّ للفَكِّ العُلْوِيّ
infraorbital head of quadratus labii superioris muscle (musculus levator labii superioris) الرَّأْسُ تَحْتَ الحَجاجِيّ للعَضَلَةِ الشَّفَوِيَّةِ المُرَبَّعَةِ العُلْوِيَّة (العَضَلَةُ الرَّافِعَةُ لِلشَّفَةِ العُلْيا)
infraorbital injection حُقْنَةٌ تَحْتَ الحَجاج
infraorbital margin of maxilla الحافَةُ تَحْتَ الحَجاجِيَّة للفَكِّ العُلْوِيّ
infraorbital margin of orbit الحافَةُ تَحْتَ الحَجاجِيَّة للحَجاج
infraorbital nerve العَصَبُ تَحْتَ الحَجاج
infraorbital plexus الضَّفِيرَةُ تَحْتَ الحَجاج
infraorbital process النَّاتِئُ تَحْتَ الحَجاج
infraorbital region النَّاحِيَةُ تَحْتَ الحَجاج
infraorbital ridge الحافَةُ تَحْتَ الحَجاج
infraorbital sulcus of maxilla التَّلَمُ تَحْتَ الحَجاج للفَكِّ العُلْوِيّ
infraorbital suture الدَّرْزُ تَحْتَ الحَجاج
infrapatellar (infragenual) **تَحْتَ الرَّضَفة** (تَحْتَ الرُّكْبَة)
infrapatellar fatty body الجِسْمُ الدُّهْنِيُّ تَحْتَ الرَّضَفَة
infrapatellar pad الوِسادَةُ تَحْتَ الرَّضفَة
infraplacement **انْزِياحٌ سُفْلِيّ**

infrapubic (subpubic) **تَحْتَ العانَة**
infrared rays **الأَشِعَّةُ تَحْتَ الحَمْراء**
infrascapular **تَحْتَ الكَتِف**
infrascapular line الخَطُّ تَحْتَ الكَتِف
infrascapular region النَّاحِيَةُ تَحْتَ الكَتِف
infrasegmental vein **الوَرِيدُ تَحْتَ القِطْعَة**
infrasonic **تَحْتَ الصَّوتِيَّة**
infrasound **تَحْتَ الصَّوت**
infraspinous **تَحْتَ الشَّوكَة؛ تَحْتَ شَوْكِ الكَتِف**
infraspinous fossa الحُفْرَةُ تَحْتَ شَوْكِ الكَتِف
infraspinous muscle العَضَلَةُ تَحْتَ الشَّوْكَة
infraspinous region النَّاحِيَةُ تَحْتَ الشَّوكَة
infrasplenic **تَحْتَ الطِّحال**
infrastapedial **تَحْتَ الرِّكابِيّ**
infrasternal **تَحْتَ القَصّ**
infrasternal angle of thorax الزَّاوِيَةُ تَحْتَ القَصِّيَّة للصَّدْر
infratemporal **تَحْتَ الصُّدْغ**
infratemporal crest العُرْفُ تَحْتَ الصُّدْغ
infratemporal fossa الحُفْرَةُ تَحْتَ الصُّدْغ
infratemporal region النَّاحِيَةُ تَحْتَ الصُّدْغ
infratemporal surface السَّطْحُ تَحْتَ الصُّدْغ
infratemporal surface of maxilla السَّطْحُ تَحْتَ الصُّدْغِيّ للفَكِّ العُلْوِيّ
infratentorial **تَحْتَ الخَيمَة**
infrathoracic **تَحْتَ الصَّدْر**
infratonsillar **تَحْتَ اللَّوزَة**
infratracheal **تَحْتَ الرُّغامَى**
infratrochlear nerve **العَصَبُ تَحْتَ البَكَرَة**
infratubal 1. **تَحْتَ البوق** (الرَّحِمِيّ) 2. **تَحْتَ النَّفير** (السَّمْعِيّ)
infraturbinal (concha nasalis inferior) **المَحارَةُ السُّفْلِيَّة**
infraumbilical **تَحْتَ السُّرَّة**
infravaginal **تَحْتَ المَهْبِل**
infravesical **تَحْتَ المَثانَة**
infrazygomatic **تَحْتَ الوَجْنَة**

infundibula [sing. infundibulum] **أَقْماع** [ف: قِمْع]
infundibula of kidney (calices renales minores) أَقْماعُ الكُلْيَة (الكُؤُوسُ الصَّغيرَةُ بِالكُلْيَة)
infundibular **قِمْعِيّ**
infundibular body (lobus posterior hypophyseos TA) الجِسْمُ القِمْعِيّ (فصّ النُّخامِيَّة الخَلْفِيّ)
infundibular process (lobus nervosus neurohypophysis) النَّاتِئُ القِمْعِيّ (الفَصُّ العصَبِيُّ لِلنُّخامِيَّة العَصَبِيَّة)
infundibular recess رَدْبُ القِمْع
infundibular stem جِذْعُ القِمْع
infundibuliform **قِمْعِيُّ الشَّكل**
infundibuliform recess (recessus pharyngeus) الرَّدْبُ القِمْعِيُّ الشَّكل (الرَّدْبُ البُلْعومِيّ)
infundibulo-ovarian **قِمْعِيٌّ مَبيضِيّ**
infundibulopelvic **قِمْعِيٌّ حَوضِيّ**
infundibulopelvic ligament (ligamentum suspensorium ovarii) الرِّباطُ القِمْعِيُّ الحَوْضِيّ (الرِّباطُ المُعَلِّقُ للمَبيض)
infundibuloventricular crest (crista supraventricularis) **العُرْفُ القِمْعِيُّ البُطَينِيّ** (العُرْفُ فَوقَ البُطَين)
infundibulum TA [pl. infundibula] **قِمْع** [ج: أَقْماع]
infundibulum crurale قِمْعُ السَّاق
infundibulum ethmoidale cavi nasi TA القِمْعُ الغِرْبالِيُّ لِجَوفِ الأَنْف
infundibulum ethmoidale ossis ethmoidalis TA القِمْعُ الغِرْبالِيُّ للعَظْمِ الغِرْبالِيّ
infundibulum hypothalami TA, infundibulum of hypothalamus قِمْعُ الوِطاء
infundibulum nasi القِمْعُ الأَنْفِيّ
infundibulum of frontal sinus قِمْعُ الجَيبِ الوَجْهِيّ
infundibulum of heart (conus arteriosus) قِمْعُ القَلْب (المَخْروطُ الشِّرْيانِيّ)
infundibulum of lacrimal duct قِمْعُ القَناةِ الدَّمْعِيَّة
infundibulum of urinary bladder قِمْعُ المَثانَة

infundibulum pulmonum قِمْعٌ رِئَوِيّ
infundibulum tubae uterinae TA قِمْعُ البوق (الرَّحِمِيّ)

Ingrassia's wing جَناحُ انغراسياس (الجناح الصغير للعظم الوتدي)

Ingrassias' process (ala minor ossis sphenoidalis) ناتِئُ انغراسياس (الجَناحُ الصَّغِيرُ لِلعَظْمِ الوَتِدِيّ)

inguen TA (groin) [pl. inguina] الأُرْبِيَّة [ف: أرْبِيَّتان]

inguina [sing. inguen] الأُرْبِيَّتان [ف: أُرْبِيَّة]

inguinal أُرْبِيّ

inguinal canal النَّفَقُ الأُرْبِيُّ (يمر فيه الحبل المنوي أو الرباط الميبصي)
inguinal crest العُرْفُ الأُرْبِيّ
inguinal falx مِنْجَلُ الأُرْبِيَّة
inguinal gland عُقْدَةٌ أُرْبِيَّة
inguinal ligament الرِّباطُ الأُرْبِيّ
inguinal ligament of Blumberg (ligamentum interfoveolare) رِباطُ بلومبيرغ الأُرْبِيّ (الرِّباطُ بَيْنَ النُّقَيرات)
inguinal plexus (plexus inguinalis) الضَّفيرَةُ الأُرْبِيَّة
inguinal region النَّاحِيَةُ الأُرْبِيَّة
inguinal sphincter المَصَرَّةُ الأُرْبِيَّة
inguinal triangle, inguinal trigone المُثَلَّثُ الأُرْبِيّ

inguinoabdominal أُرْبِيٌّ بَطْنِيّ

inguinocele قِيلَةٌ أُرْبِيَّة

inguinocrural أُرْبِيٌّ فَخِذِيّ

inguinointerstitial أُرْبِيٌّ خِلاَلِيّ

inguinolabial أُرْبِيٌّ شُفْرِيّ

inguinoscrotal أُرْبِيٌّ صَفَنِيّ

inhibitory مُثَبِّط

inhibitory center مَرْكَزٌ مُثَبِّط
inhibitory interneuron عَصَبونٌ مُتَوَسِّطٌ مُثَبِّط
inhibitory nerve عَصَبٌ مُثَبِّط

iniac قَمَحْدَوِيّ

iniad نَحوَ القَمَحْدُوة

inial قَمَحْدَوِيّ

inio- سابقة بمعنى **القَذَال**

inion TA القَمَحْدُوَة (الحدبة القذالية الوحشية)

inlet plane (apertura pelvis superior) مُسْتَوَى المَدْخَل (الفَتْحَةُ الحَوضِية العلويَّة)

innards أَحْشاء

inner دَاخِلِيّ؛ بَاطِنِيّ

inner canthus الموق؛ الزَّاوية الدَّاخِلِيَّةُ للعَيْن
inner dental epithelium الظِّهارَةُ السِّنِّيَّةُ الدَّاخِلِيَّة
inner ear الأُذُنُ البَاطِنَة
inner enamel cells خَلاَيا الميناءِ الدَّاخِلِيَّه
inner epithelial zone مِنْطَقَةُ الظِّهارَةِ الدَّاخِلِيَّة
inner table of bones of skull (Lamina interna ossium cranii) اللَّوْحَةُ البَاطِنَةُ لِعِظَامِ الجُمْجُمَةِ (الصَّفيحَة الباطِنَة لِعِظامِ القِحْف)
inner table of frontal bone (facies interna ossis frontalis) اللَّوْحَةُ البَاطِنَةُ للعَظْمِ الجَبْهِيّ (الوَجْه الباطن للعَظْم الجَبْهِيّ)
inner tunnel النَّفَقُ الدَّاخِلِيّ

innervation تَعْصِيب

innominata [sing. innominatum] لاَمُسَمَّاة [ف: لامُسَمَّى]

innominatal, innominate لاَمُسَمَّى

innominate artery (truncus brachiocephalicus TA) الشِّرْيانُ اللَّامُسَمَّى (الجِذْعُ العَضُدِيُّ الرَّأْسِيّ)
innominate bone (os coxae TA) العَظْمُ اللَّامُسَمَّى (عَظْمُ الوَرْك)
innominate canaliculus (1.sulcus nervi petrosi minoris 2. foramen venosum) النُّفَيْقُ اللَّامُسَمَّى (1. تَلَمُ العَصَبِ الصَّخْرِيُّ الصَّغيرِ 2. الثُّقْبَةُ الوَرِيدِيَّة)
innominate cartilage (cartilago cricoidea) الغُضْروفُ اللَّامُسَمَّى (الغُضْروفُ الحِلْقِيُّ)
innominate fossa of auricle (cavitas conchalis) الحُفْرَةُ اللَّامُسَمَّاةُ في الأُذُن (جَوفِ المَحارَة)
innominate vein (venae brachiocephalicus) الوَرِيدُ اللاَّمُسَمَّى (الوَرِيدُ العَضُدِيُّ الرَّأْسِيّ)

innominatum لاَمُسَمَّى

inscriptio [pl. inscriptiones] رَقِيم [ج: رُقُم]

inscriptio tendinea (intersectio tendinea) الرَّقيمُ الوَتَرِيّ (التَّقاطُعُ الوَتَرِيّ)

inscriptiones [sing. inscriptio] **رُقُم** [ف: رَقيم]

inscriptiones tendineae musculi recti abdominis الرُّقُمُ الوَتَرِيَّةُ للعَضَلَةِ المُسْتَقِيمَةِ البَطْنِيَّة

inspiration **شَهيق**

inspiratory **شَهيقيّ**

inspiratory center مَرْكَزُ الشَّهيق

inspiratory phase time زَمَنُ الطَّورِ الشَّهيقِيّ

instep **عَرْشُ القَدَم** (ظهر قوس القدم)

insula [pl. insulae] **جَزيرَة** [ج: جُزُر]

insula of Reil (insula), **insula Reilii** جَزيرَةُ رايل (فص الجزيرَة في الدماغ)

insulae **جُزُر** جُزُر [ف. جزيرة]

insulae of Peyer (folliculi lymphatica aggregati) جُزُرُ باير (كُدَسُ الجُرَيباتِ اللِّمْفاوِيَّة)

insulae pancreatis جُزُرُ البَنْكرياس

insular **جَزيريّ**

insular area بَاحَةُ الجَزيرَة

integumentary **1. لِحافِيّ 2. جِلْدِيّ**

integumentum TA **لِحافَة**

integumentum commune TA (the skin) اللِّحافَةُ العامَّة (الجِلْد)

inter- سابقة بمعنى **بَيْن**

interaccessory **بَينَ النَّواتِىءِ الإِضافِيَّة** (لِلْفَقَرات)

interacinar, interacinous **بَينَ العُنَيبات**

interalveolar **بَيْنَ الأَسْناخ**

interalveolar septum الحاجِزُ بَينَ الأَسْناخ

interalveolar space الحَيِّزُ بَيْنَ الأَسْنَاخ

interangular **بَينَ الزَّوايا**

interannular **بَينَ الحَلَقات**

interannular segment قِطْعَةٌ بَينَ الحَلَقات

interapophyseal **بَينَ النُّتوءات**

interarch space **الحَيِّزُ بَينَ الأَقْواس**

interarticular **بَينَ المَفاصِل**

interarticular cartilage (1. an interarticular disk 2. ligamentum longitudinale posterius) الغُضْروفُ بَينَ المَفاصِلِ (1. قُرْصٌ دَاخِلَ المَفْصِلِ 2. الرِّباطُ الخَلْفِيُّ الطُّولانِيّ)

interarticular cartilage of little head of rib الغُضْروفُ بَينَ مَفاصِلِ الأَضْلاعِ دَاخِلَ مَفْصِلِ الرَّأْسِ الصَّغِيْرِ للضِّلْع

interarticular fibrocartilage (discus articularis) الغُضْروفُ المُلَيَّفُ بَينَ المَفاصِل (قُرْصٌ مَفْصِلِيّ)

interarticular fold of hip (ligamentum capitis femoris) الطَّيَّةُ ضِمْنَ المَفْصِلِيَّةِ في الوَرْك (رِباطُ رَأْسِ الفَخِذِيّ)

interarticular ligament الرِّباطُ داخِلَ المَفْصِل

interarticular ligament of articulation of humerus (caput longum musculi bicipitis brachii) الرِّباطُ داخِلَ المَفْصِلِ العَضُدِيّ (الرأسُ الطَّويلُ لِذاتِ الرَّأْسَينِ العَضُدِيَّة)

interarticular ligament of head of rib الرِّباطُ داخِلَ مَفْصِلِ رَأْسِ الضِّلْع

interarticular ligament of hip joint الرِّباطُ داخِلَ مَفْصِلِ الوَرِك

interarticular ridge of head of rib (crista capitis costae) الحَرْفُ بَينَ المَفَاصِلِ لرَأْسِ الضِّلع (عُرْفُ رَأْسِ الضِّلْع)

interarticular sulcus of calcaneus التَّلَمُ العَقِبِيُّ بَينَ المَفْصِلِيّ

interarticular sulcus of talus التَّلَمُ الكَاحِلِيُّ بَينَ المَفْصِلِيّ

interarytenoid **بَينَ الطِّرْجِهالِيَّين**

interarytenoid fold الطَّيَّةُ بَينَ الطِّرْجِهالِيَّين

interarytenoid incisure of larynx الثُّلْمَةُ بَينَ الغُضْرُوفَيْنِ الطِّرْجِهالِيَّيْنِ للحَنْجَرَة

interarytenoid notch الثُّلْمَةُ بَينَ الطِّرْجِهالِيَّين

interarytenoid space الحَيِّزُ بَينَ الطِّرْجِهالِيَّيْن

interatrial **بَينَ الأُذَينَين**

interatrial groove التَّلَمُ بَينَ الأُذَينَين

interatrial septum of heart الحاجِزُ بينَ الأُذَينَين

interauricular (interatrial) **بَينَ الأُذَينَين**

interauricular valve (1. limbus fossa ovalis 2. valvula foraminis ovalis) الصِّمامُ بَينَ الأُذَينَين (1. حوفُ الحُفْرَةِ البَيضِيَّةِ 2. صِمامُ الثُّقْبَةِ البَيضِيَّةِ)

interbody **بَينَ الجِسْمَين** (في الفِقرات)

interbrain (diencephalon) **الدِّماغُ البَينيّ**

intercalary, intercalated, intercadent **مُقْحَم**

intercalated duct القَناةُ المُقْحَمَة (في الغدد)

intercalated ducts قَنَواتٌ مُقْحَمَة

intercalation **إقْحام**

intercalatum (substantia nigra) **المادَّةُ المُقْحَمَة** (المادَّةُ السَّوداء)

intercanalicular **بَينَ القُنَيّات**

intercanthic diameter **القُطْرُ بَينَ المُوقَين**

intercapillary **بَينَ الشُّعَيرات**

intercarotic, intercarotid **بَينَ السُّباتِيَّين**

intercarotid body (glomus caroticum) الجِسْمُ بَينَ السُّباتِيَّين (الكُبَّةُ السُّباتِيَّة)

intercarotid gland (glomus caroticum) الكُبَّةُ بَينَ السُّباتِيَّين

intercarpal **بَينَ الرُّسْغِيّات** (بَينَ عِظامِ الرُّسْغ)

intercartilaginous **بَينَ الغَضاريف**

intercavernous **بَينَ التَّجْويفَين**

intercavernous plexus **الضَّفيرَةُ بَينَ الكَهْفِيَّة**

intercellular junction **مَوصِلٌ بَينَ الخَلايا**

intercentral **بَينَ المَرْكَزَين** (العَصَبِيَّين)

intercerebral (interhemicerebral) **بَينَ نِصْفَي المُخّ، داخِلَ المُخّ**

intercerebral fissure (fissura longitudinalis cerebri TA) الشَّقُّ دَاخِلَ المُخ (الشَّقُّ الطُّولانِيُّ المُخِّيّ)

interchondral (intercartilaginous) **بَينَ الغَضاريف**

intercilium **1. بَينَ الحاجِبَين 2. المَقْطَب**

interclavicular **بَينَ التَّرْقُوَتَين**

interclavicular incisure (incisura jugularis sterni) الثُّلْمَةُ بَينَ التَّرْقُوَتَين (الثُّلْمَةُ الوِداجِيَّةُ لِلقَصّ)

interclavicular ligament الرِّباطُ بَينَ التَّرْقُوَتَين

interclavicular notch (incisura jugularis sterni) الثُّلْمَةُ بَينَ التَّرْقُوَتَين (الثُّلْمَةُ الوِداجِيَّةُ لِلقَصّ)

interclavicular notch of temporal bone (incisura jugularis ossis temporalis) الثُّلْمَةُ بَينَ التَّرْقُوَتَين لِلعَظْمِ الصُّدْغِيّ (الثُّلْمَةُ الوِداجِيَّةُ لِلعَظْمِ الصُّدْغِيّ)

interclinoid **بَينَ النّاتِئَين السَّريرِيَّين**

intercoccygeal **بَينَ قِطَعِ العُصْعُص**

intercolumnar **بَينَ الأَعْمِدَة**

intercondylar **بَينَ اللُّقْمَتَين**

intercondylar eminence البارِزَةُ بَينَ اللُّقْمَتَين

intercondylar fossa of femur الحُفْرَةُ بَينَ لُقْمَتَي الفَخِذِيّ

intercondylar notch of femur الثُّلْمَةُ بَينَ لُقْمَتَي الفَخِذِيّ

intercondylar process of tibia (eminentia intercondylaris) النّاتِئُ بَينَ لُقْمَتَي الظُّنْبوب (البارِزَةُ بَينَ اللُّقْمَتَين)

intercondylar tubercle (eminentia intercondylaris) الحُدَيبَةُ بَينَ اللُّقْمَتَين (البارِزَةُ بَينَ اللُّقْمَتَين)

intercondyloid **بَينَ اللُّقْمَتَين**

intercondyloid eminence البارِزَةُ بَينَ اللُّقْمَتَين

intercondyloid fossa الحُفْرَةُ بَينَ اللُّقْمَتَين

intercondyloid line الخَطُّ بَينَ اللُّقْمَتَين (الفَخِذِيَّتَين)

intercondyloid spine الشَّوكَةُ بَينَ اللُّقْمَتَين

intercondyloidea femoris **الخَطُّ بَينَ لُقْمَتَي الفَخِذِيّ**

intercondylous **بَينَ اللُّقْمَتَين**

intercoronary **بَينَ الشَّرايين التّاجِيَّة**

intercostal **وَرْبِيّ، بَينَ الأَضْلاع**

intercostal artery شِرْيانٌ وَرْبِيّ

intercostal muscle عَضَلَةٌ وَرْبِيَّة

intercostal nerve عَصَبٌ وَرْبِيّ

intercostal space الحَيِّزُ الوَرْبِيّ

intercostal vein وَريدٌ وَرْبِيّ

intercoxal **بَينَ الوَرِكَين**

intercristal **بَينَ العُرْفَين**

intercristal diameter القُطْرُ بَينَ العُرْفَين

intercristal plane (transtubercular plane) المُسْتَوَى بَيْنَ العُرْفَين (المُسْتوى بَيْنَ الحَدَبَتَيْن)

intercrural **بَينَ السَّاقَين؛ بَيْنَ السُّوَيْقَتَيْن**

intercrural space الحَيِّزُ بَيْنَ السُّوَيقَتَين (المُخَيِّتَين)

intercuspal **بَينَ الحَدَبات**

interdeferential **بَينَ الأَسْهَرَين**

interdental **بَيْنَ الأَسْنان**

interdental canal القَناةُ بَينَ الأَسْنان

interdental crater الأُقْنَةُ بَينَ الأَسْنان

interdental gingiva اللِّثَةُ بَينَ الأَسْنان

interdental groove التَّلَمُ بَينَ الأَسْنان

interdental ligament الرِّباطُ بَينَ الأَسْنان

interdental papilla الحُلَيمَةُ بَينَ الأَسْنان

interdental septum الحاجِزُ بَينَ الأَسْنان

interdental space الحيِّزُ بَينَ الأَسْنان

interdental tissue النَّسيجُ بَينَ الأَسْنان

interdigit **فَوْت** (بَينَ الإِصْبَعَينِ المُتَجاوِرَتَين)

interdigital **فَوْتِيّ** (بَينَ الإِصْبَعَين)

interdigital fold الطَّيَّةُ بَينُ الأَصابع

interductal **بَينَ الأَقْنِيَة**

interendognathic suture (sutura palatina mediana) **الدَّرْزُ بَينَ داخِلَتَي العَظْمِ القاطِعِيّ** (الدَّرْزُ الحَنَكِيُّ النّاصِف)

interfascial space (spatium episclerale) **الحَيِّزُ بَينَ اللِّفافات** (الحَيِّزُ فَوقَ الصُّلْبَة)

interfascicular fasciculus **الحُزْمَةُ بَينَ الحُزْمَتَين**

interfeminium, interfemoral, interfemus **بَينَ الفَخِذَين**

interfollicular **بَينَ الجُرَيْبات**

interfoveolar **بَينَ النُّقَيرات**

interfoveolar ligament الرِّباطُ بَينَ النُّقَيرات

interfoveolar muscle (ligamentum interfoveolare) العَضَلَةُ بَينَ النُّقَيْرات (الرِّباطُ بَينَ النُّقَيْرات)

interfrontal **بَينَ نِصْفَي العَظْمِ الجَبْهِيّ**

interfurcae **بَينَ التَّشَعُّبات** [أسنان]

interganglionic **بَينَ العُقَد**

interglandular **بَينَ الغُدَد**

interglobular **بَينَ الكُرَيّات**

interglobular dentine العاجُ بَينَ الكُرَيّات [أسنان]

interglobular ducts القَنَواتُ بَينَ الكُرَيّات [أسنان]

interglobular space الحَيِّزُ بَينَ الكُرَيّات [أسنان]

intergluteal **بَينَ الأَلْيَتَين**

intergluteal cleft الفَلْحُ بَينَ الأَلْيَتَين

intergonial **بَينَ زاوِيَتَي الفَكّ**

intergyral **بَينَ التَّلافيف**

interhemicerebral, interhemispheric **بَينَ نِصْفَي المُخّ**

interior **1. دَاخِلِيّ 2. داخِل**

interischiadic **بَينَ الإِسْكِيَّين**

interjacent **بَينَ المُتَجاوِرين**

interjugal **1. بَينَ الناتِئَينِ الوَجْنِيَّين 2. بَينَ الوُدَيْجَاوَيْن**

interlabial **1. بَينَ الشُّفْرَين 2. بين الشَّفَتَين**

interligamentary, interligamentous **بَينَ الأَرْبِطَة**

interligamentous fovea of peritoneum (fossa supravesicalis) **النُّقْرَةُ بَينَ الأَرْبِطَةِ الصِّفاقِيَّة** (الحُفْرَةُ فَوقِ المَثانَة)

interlobar **بَينَ الفُصوص**

interlobar notch (incisura ligamenti teretis) الثُّلْمَةُ بَينَ الفَصَّين (ثُلْمَةُ الرِّباطِ المُدَوَّر)

interlobular **بَينَ الفُصَيصات**

intermalar **بَينَ الوَجْنِيَّيْن**

intermalleolar **بَينَ الكَعْبَين**

intermamillary **بَينَ الحَلَمَتَين**

intermammary **بَينَ الثَّدْيَين**

intermandibular suture (symphysis menti) **الدَّرْزُ بَينَ نِصْفَي الفَكِّ السُّفْلِيّ** (الارْتِفاقُ الذَّقَنِيّ)

intermarginal **بَينَ الحافَتَين**

intermastoid **بَينَ الخُشّاءَين**

intermaxilla (os incisivum) **العَظْمُ القاطِعِيّ**

intermaxillary **1. بَينَ الفَكَّيْن 2. داخِلَ الفَكّ**

intermaxillary ligament (raphe pterygomandibularis) الرِّباطُ داخِلَ الفَكِّ العُلْوِيّ (الرِّفاءُ الجَناحِيُّ الفَكِّيّ)

intermaxillary space الحَيِّزُ بَينَ الفَكَّين [أسنان]

intermaxillary suture الدَّرْزُ بَيْنَ عَظْمَيِّ الفَكِّ العُلْوِيِّ

intermediary **مُتَوَسِّط**

intermediary nerve العَصَبُ المُتَوَسِّط

intermediate **مُتَوَسِّط؛ وَسْطانِيّ**

intermediate bone (os lunatum TA) العَظْمُ المُتَوَسِّط (العَظْمُ الهِلالِيّ)

intermediate ganglia العُقَدُ المُتَوَسِّطَة

intermediate hypothalamic area بَاحَةُ الوِطاءِ الوُسْطَى

intermediate line of iliac crest الخَطُّ المُتَوَسِّطُ لِعُرْفِ الحَرْقَفَة

intermediate nerve العَصَبُ المُتَوَسِّط

intermediate plexus ضَفِيرَةٌ مُتَوَسِّطَة

intermediate sacral crest العُرْفُ العَجُزِيُّ المُتَوَسِّط

intermediate stria of olfactory trigone السَّطْرُ المُتَوَسِّطُ لِلمُثَلَّثِ الشَّمِّيّ

intermediate tendon of diaphragm (centrum tendineum) الوَتَرُ المَرْكَزِيُّ لِلحِجاب

intermediate zone مِنْطَقَةٌ مُتَوَسِّطَة

intermediolateral **مُتَوَسِّطٌ وَحْشِيّ**

intermediolateral column العَمودُ المُتَوَسِّطُ الوَحْشِيّ

intermediolateral nucleus النَّواةُ المُتَوَسِّطَةُ الوَحْشِيَّة

intermediolateral tract السَّبيلُ المُتَوَسِّطُ الوَحْشِيّ

intermediomedial **مُتَوَسِّطٌ إِنْسِيّ**

intermedius **مُتَوَسِّط**

intermedius nerve العَصَبُ المُتَوَسِّط

intermembral **بَيْنَ الأَطْراف**

intermembral index المَنْسَبُ بَيْنَ الأَطْراف (العُلْوِيَّةُ إلى السُّفْلِيَّة)

intermembranous **بَيْنَ الأَغْشِيَة**

intermembranous rima TA المَشَقُّ بَيْنَ الأَغْشِيَة (الجُزْءُ بَيْنَ الغِشائِيِّ لِمَشَقِّ المِزْمار)

intermeningeal **بَيْنَ السَّحايا**

intermesenteric **بَيْنَ المَساريق**

intermesenteric plexus الضَّفيرَةُ بَيْنَ المَساريقِيَّة

intermesentrum **بَيْنَ المَساريق**

intermetacarpal **بَيْنَ عِظامِ السِّنْع**

intermetatarsal **بَيْنَ عِظامِ المِشْط**

intermural **1. بَيْنَ الجِدارِيَّيْن 2. بَيْنَ الجِدارَين**

intermuscular **بَيْنَ العَضَلات**

internal **غائِر؛ داخِلِيّ؛ باطِن**

internal angle of tibia الزَّاوِيَةُ الغائِرَةُ لِلظُّنْبُوب

internal attachment مُرْتَكَزٌ داخِلِيّ

internal auditory artery الشِّرْيانُ السَّمْعِيُّ الغائِر

internal auditory meatus الصِّماخُ السَّمْعِيُّ الغائِر

internal axis of eye مِحْوَرُ المُقْلَةِ البَاطِنُ

internal branches فُروعٌ داخِلِيَّة

internal canthus المُوق؛ الزَّاوِيَةُ الغائِرَةُ لِلعَين

internal capsule المِحْفَظَةُ الغائِرَةُ

internal carotid artery الشِّرْيانُ السُّباتِيُّ الباطِن

internal carotid venous plexus الضَّفيرَةُ الوَريدِيَّةُ السُّباتِيَّةُ الغائِرَةُ

internal coat of capsule of graafian follicle الغِلالَةُ الغائِرَةُ لِمِحْفَظَةِ جُرَيبِ غراف

internal coat of pharynx of Luschka الغِلالَةُ الغائِرَةُ لِلبُلْعومِ بِحَسَبِ لوشكا

internal condyle of femur (condylus medialis femoris) لُقْمَةُ الفَخِذِ الإِنْسِيَّة

internal condyle of humerus (epicondylus medialis humeri) لُقْمَةُ العَضُدِ الإِنْسِيَّة (لُقَيمَةُ العَضُدِ الإِنْسِيَّة)

internal condyle of tibia (condylus medialis tibiae) لُقْمَةُ الظُّنْبوبِ الإِنْسِيَّة

internal conjugate المُتَقارِنُ الغائِر

internal cremaster of Henle المُشَمِّرَةُ الغائِرَةُ لِهِنْلِي

internal crus of anterior inguinal ring السَّاقُ الغائِرَةُ لِلحَلَقَةِ الأُرْبِيَّةِ الأَمامِيَّة

internal crus of greater alar cartilage of nose السَّاقُ الغائِرَةُ لِلغُضْروفِ الجَناحِيِّ الأَنْفِيِّ الكَبير

internal ear الأُذُنُ الغائِرَة؛ **الأُذُنُ البَاطِنَة**

internal epicondyle of femur لُقَيمَةُ الفَخِذِ الغَائِرَةُ

internal epicondyle of humerus لُقَيمَةُ العَضُدِ الغَائِرَةُ

internal extremity of clavicle النِّهايَةُ الغائِرَةُ لِلتَّرْقُوَة

internal surface السَّطْحُ الدَّاخِلِيّ
internal thoracic artery الشِّرْيانُ الصَّدْرِيُّ الغائِر
internal thoracic vein الوَرِيدُ الصَّدْرِيُّ الغائِر
internal urethral opening الفُتْحَةُ الإِحْليلِيَّةُ الغائِرَة
internal white wing (trigonum nervi hypoglossi) الجَناحُ الأَبْيَضُ الغائِر (مُثَلَّثُ العَصَبِ تَحْتَ اللِّسان)

internarial **بَينَ المَنْخِرَين**

internasal **بَينَ عَظْمَي الأَنْف**
internasal suture الدَّرْزُ بين عَظْمَي الأنف

internatal **بَينَ الأَلْيَتَين**

internodal **راجِبِيّ** (بَينَ عُقْدَتَين)

internuncial **بَيْنَ النَّوىٰ**
internuncial tract, internuncial pathway السَّبيلُ بَين النَّوَى

internus TA (internal) **غائِر؛ بَاطِن؛ داخِلِيّ**

interocclusal **بَيْنَ السُّطوحِ الإطْباقِيَّة**
interocclusal space (interocclusal distance) الحَيِّزُ بَيْنَ السُّطُوحِ الإِطْباقِيَّة (المَسافَةُ بَيْنَ السُّطوحِ الإطْباقِيَّة)

interoinferiorly **داخِلِيٌّ سُفْلِيّ**

interolivary **بَينَ الزَّيتونَتَين** (بَينَ النَّواتَين الزَّيتونَتَين)

interorbital **بَينَ الحَجاجَين**

interosseal, interosseous **1. بَينَ العَظْمَيْن 2. بَينَ العِظام**
interosseous crest of fibula (margo interosseus fibulae) العُرْفُ الشَّظَوِيُّ بَينَ العِظام (الحافةُ الشَّظَوِيَّةُ بَينَ العِظام)
interosseous crest of radius (margo interosseus radii) العُرْفُ الكُعْبُرِيُّ بَينَ العِظام (الحافةُ الكُعْبُرِيَّةُ بَينَ العِظام)
interosseous crest of tibia (margo interosseus tibiae) العُرْفُ الظُّنْبوبِيُّ بَينَ العِظام (الحافةُ الظُّنْبوبِيَّةُ بَينَ العِظام)
interosseous crest of ulna (margo interosseus ulnae) العُرْفُ الزَّنْدِيُّ بَينَ العِظام (الحافةُ الزَّنْدِيَّةُ بَينَ العِظام)
interosseous groove of calcaneus (sulcus calcanei) التَّلَمُ بَينَ العَظْمَيْن للعَقِبِيّ (التَّلَمُ العَقِبِيّ)

(النهاية القصية للترقوة)
internal genitalia الأَعْضاءُ التَّناسُلِيَّةُ البَاطِنَة
internal iliac artery الشِّرْيانُ الحَرْقَفِيُّ الغائِر
internal inguinal ring (deep inguinal ring) الحَلْقَةُ الأُرْبِيَّةُ الغائِرَة (الحَلْقَةُ الأُرْبِيَّةُ العَميقَة)
internal intercostal aponeurosis (membrana intercostalis interna TA) السِّفاقُ الوَرْبِيُّ الغائِر (الغِشاءُ الوَرْبِيُّ الغائِر)
internal intercostal muscle العَضَلَةُ الوَرْبِيَّةُ الغائِرَة
internal jugular vein الوَرِيدُ الوداجِيُّ الباطِن
internal lamina of pterygoid process الصَّفيحَةُ العائِرَةُ للناتِىءِ الجَناحِيّ
internal lateral ligament الرِّباطُ الوَحْشِيُّ الغائِر
internal ligament of neck of rib (ligamentum costotransversarium superius) الرِّباطُ الغائِرُ لعُنُقِ الضِّلع (الرِّباطُ الضِّلْعِيُّ المُسْتَعْرِضِيُّ العُلْوِيّ)
internal line خَطٌّ غائِر
internal lip of iliac crest الشَّفَةُ الغائِرَةُ للعُرْفِ الحَرْقَفِيّ
internal maxillary artery الشِّرْيانُ الفَكِّيُّ الغائِر
internal migration هِجْرَةٌ بَاطِنَة
internal nares (cavum nasi) المَنْخِران الغائِران (جَوفُ الأَنْف)
internal oblique line الخَطُّ الغَائِرُ المَائِل
internal os الفُوهَةُ الغائِرَة
internal osseous acoustic pore المَسَمُّ السَّمْعِيُّ العَظْمِيُّ الغَائِر
internal process of humerus (processus supracondylaris humeri) النَّاتِئُ الغائِرُ للعَضُد (النَّاتِئُ فَوقَ اللُّقْمَةِ العَضُدِيَّة)
internal pterygoid muscle العَضَلَةُ الجَناحِيَّةُ الغائِرَة
internal pterygoid tubercle الحُدَيبَةُ الجَناحِيَّةُ الغائِرَة
internal pudendal artery الشِّرْيانُ الفَرْجِيُّ الغائِر
internal semilunar fibrocartilage الغُضْروفُ اللِّيفِيُّ الهِلاَلِيُّ الغائِر
internal spermatic artery (testicular artery) الشِّرْيانُ المَنَوِيُّ الغائِر (الشِّريانُ الخُصْوِيّ)

interosseous ligament of leg الرِّبطُ بينَ عَظْمَي السَّاق
interosseous ligament of pubis (discus interpubicus) الرِّبطُ بَينَ عَظْمَي العَانَة (القُرْصُ العانيّ)
interosseous ligament of pubis (of Winslow) الرِّباطُ بينَ عَظْمَي العانةِ لوينسلو (الرِّباطُ المُسْتَعْرِضُ العِجانيّ)
interosseous margin of fibula الحافَةُ بَينَ العَظْمِيَّة للشَّظِيَّة
interosseous margin of tibia لحافَةُ بَينَ العَظْمِيَّة للظُّنْبُوب
interosseous membrane الغِشاءُ بَينَ العَظْمَين
interosseous muscle العَضَلَةُ بَينَ العَظْمَين
interosseous nerve of leg العَصَبُ بَينَ عَظْمَيِّ السَّاق
interosseous ridge of fibula (margo interosseus fibulae) الحَرْفُ الشَّظَوِيُّ بَين العِظام (الحافَةُ الشَّظَوِيَّةُ بَيْنَ العِظام)
interosseous ridge of radius (margo interosseus radii) الحَرْفُ الكُعْبُرِيُّ بَينَ العِظامِ (الحافَةُ لكُعْبُرِيَّةُ بَيْنَ العِظام)
interosseous ridge of tibia (margo interosseus tibiae) الحَرْفُ لكُعْبُرِيُّ بين العِظامِ (الحافَةُ الظُّنْبُوبِيَّةُ بَيْنَ العِظام)
interosseous ridge of ulna (margo interosseus ulnae) الحَرْفُ الزَّنْدِيُّ بَينَ العِظامِ (الحَافَةُ الزَّنْدِيَّةُ بَيْنَ العِظام)

interpalatine **بَينَ عَظْمَي الحَنَك**

interpalpebral **بَينَ الجَفْنَين**
interpalpebral aperture الفُتْحَةُ بَينَ الجَفْنَين
interpalpebral zone المِنْطَقَةُ بَينَ الجَفْنَين

interpapillary ligament **الرِّباطُ بَينَ الحُليمات**

interparietal **1. بَينَ الجِدارِيَّين 2. داخِلَ الجِدَارِيّ**
interparietal bone (os interparietale) العَظْمُ بينَ الجِدارِيّ
interparietal fissure (sulcus intra parietalis) الشَّقُّ دَاخِلَ الجِدارِيّ (التَّلَمُ دَاخِلَ الجِدارِيّ)
interparietal plane of occipital bone المُسْتَوى بَين العَظْمَين الجِدارِيَّيْن للعَظْمِ القَذالِيّ
interparietal suture (sutura sagittalis) الدَّرْزُ بَينَ الجِدارِيَّين (الدَّرْزُ السَّهْمِيّ)

interpediculate **بَينَ سُوَيْقَتَي الفِقْرَة**

interpeduncular **بَينَ السُّوَيقات**
interpeduncular cistern الصُّهْرِيجُ بَينَ السُّوَيقَتَين
interpeduncular fossa الحُفْرَةُ بَينَ السُّوَيْقَتَيْن
interpeduncular nucleus النَّواةُ بَينَ السُّوَيقات
interpeduncular recess الرَّدْبُ بَينَ السُّوَيقَتَين
interpeduncular space (fossa interpeduncularis) الحَيِّزُ بين السويقتين (الحُفْرةُ بين السُّوَيقَتَين)
interpeduncular substance (posterior perforated substance) المادَّةُ بَينَ السُّوَيْقاتِ (المادَّةُ المُثَقَّبَةُ الخَلْفِيَّة)
interpeduncular trigone (fossa interpeduncularis) المُثَلَّثُ بَينَ السُّوَيقَتَين (الحُفْرَةُ بَيْنَ السُّوَيقَتَين)

interphalangeal **بَينَ السُّلامَيات**

interpial **بَينَ طَبَقَتَي الأُمِّ الحَنون**

interpleural **بَينَ طَبَقَتَي الجَنْبَة**
interpleural space (mediastinum) الحَيِّزُ دَاخِلَ الجَنْبَة (المَنْصِف)

interpleuricostal **بَينَ الجَنْبَةِ والأَضْلاع**

interprocess ligament **الرِّباطُ بَينَ النَّواتِئ**

interproximal space, interproximate space **الحَيِّزُ التَّلاصُقِيّ**

interpterion **بَينَ الجُنَيحاوَيْن**

interpterygoid **بَينَ الجَناحَين**

interpubic **بَينَ عَظْمَي العانَة**
interpubic ligament (discus interpubicus) الرِّباطُ بينَ عَظْمَي العانة (القُرْصُ العانِيّ)

interpupillary **بَينَ الحَدَقَتَين**

interpyramidal **بَينَ الهَرَمَين**

interradial **بَينَ الأَشِعَّة**

interradial plexus **الضَّفيرَةُ بَينَ الكُعْبُرِيَّة**

interradicular space **الحَيِّزُ بَينَ الجُذور**

interrenal **بَينَ الكُلْيَتَين**

interreticular **بين عَناصِرِ الشَّبَكَة**

intersacral foramina **الثُّقَبُ بَينَ (الفِقْرات) العَجُزِيَّات**

interscapilium **الحَيِّزُ بَينَ الكَتِفَين**

interscapular **بَينَ الكَتِفَين**

interscapular region النَّاحِيَةُ بَينَ الكَتِفَين

interscapulothoracic **بَينَ الكَتِفِ والصَّدْر**

interscapulum (interscapilium) **الحَيِّزُ بَينَ الكَتِفَين**

intersciatic (interischiadic) **بَينَ الإِسْكَين**

intersection **تَقاطُع**

intersectio tendinea TA **تَقاطُعٌ وَتَرِيّ**

intersectiones TA [sing. intersectio] **تَقاطُعات** [ف: تَقاطُع]

intersectiones tendineae musculi recti abdominis TA التَّقاطُعاتُ الوَتَرِيَّةُ للعَضَلَةِ المُسْتَقيمَةِ البَطْنِيَّة

interseptal **بَينَ الحاجِزَين**

interseptal space الحَيِّزُ بَيْنَ الحواجِز (في الجنين)

interseptum (diaphragma) **الحِجابُ الحاجِز**

intersigmoid **بَينَ أجزاءِ السِّينِيّ**

intersigmoid fossa (recessus intersigmoideus) الحُفْرَةُ دَاخِلَ السِّين (الرَّدْبُ داخِلَ السِّين)

intersigmoidal recess **الرَّدْبُ داخلَ السِّينِيّ**

intersphenoid **1. دَاخِلَ العظم الوَتِدِيّ 2. بَيْنَ نِصْفَيِ الوَتَدِيّ**

intersphenoid cartilage الغُضْروفُ دَاخِلَ العظم الوَتِدِي

intersphenoidal synchondrosis **الالْتِحامُ الغُضْروفِيُّ بَيْنَ نِصْفَيِ الوَتَدِيّ** (عند الجنين)

interspinal **1. بَينَ السَّناسِن 2. بَينَ الشَّوكَتَيْن**

interspinal ligament الرِّباطُ بَينَ السَّناسِن

interspinal line الخَطُّ بَينَ الشَّوكَتَين (الحَرْقَفِيَّتَين)

interspinal plane المُسْتَوَى بَينَ الشَّوكَتَين (الحَرْقَفِيَّتَين)

interspinous (interspinal) **بَينَ السَّناسِن**

interspinous ligament الرِّباطُ بَينَ السَّناسِن

intersternal **بَينَ أَجْزاءِ القَصّ**

interstice **خِلال** [ج: أَخِلَّة]

interstitial **خِلالِيّ**

interstitial lamella صُفاحَةٌ خِلالِيَّة

interstitial nucleus النَّواةُ الخِلاَلِيَّة

interstitial nucleus of Cajal النَّواةُ الخِلاَلِيَّةُ لكَاجال

interstitial part of uterine tube الجُزْءُ الخِلاَلِيُّ للبُوق

interstitial space الحَيِّزُ الخِلالي

intersutural **بَينَ الدُّرُوْز**

intersutural membrane (sutural ligament) الغِشاءُ بَينَ الدُّرُوْز (الرِّباط بين الدُّرُوْز)

intertarsal **بَينَ عِظام الكاحِل**

intertendinous **بَينَ الأَوتار**

interthalamic **1. بَينَ المِهادَين 2. مِهادِيٌّ بَينِيّ**

interthalamic adhesion الالْتِصاقَةُ المِهادِيَّةُ البَينِيَّة

interthalamic commissure الصِّوارُ بَينَ المِهادَين

interthoracoscapular **بَينَ الصَّدْرِ والكَتِف**

intertragic **بَينَ الزَّنَمَتَين** (في الأذن)

intertragic notch الثُّلْمَةُ بَينَ الزَّنَمَتَين

intertransversalis **العَضَلَةُ بَينَ الناتِئَيْنِ المُسْتَعْرِضَين** (في الفقرة)

intertransverse **بَينَ الناتِئَيْنِ المُسْتَعْرِضَين** (في الفقرة)

intertransverses **العَضَلَةُ بَينَ الناتِئَيْنِ المُسْتَعْرِضَين** (في الفقرة)

intertrochanteric **بَينَ المَدْوَرَين**

intertrochanteric crest العُرْفُ بَينَ المَدْوَرَين

intertrochanteric line الخَطُّ بَينَ المَدْوَرَين

intertrochanteric ridge (crista intertrochanterica) الحَرْفُ بين المَدْوَرَين (العُرْفُ بَينَ المَدْوَرين)

intertuberal **بَينَ الحَدَبَتَين؛ بَيْنَ الحَدَبات**

intertuberal diameter القُطْرُ بَينَ الحَدَبَتَين

intertuberal line الخَطُّ بَينَ الحَدَبَتَين

intertubercular **بَينَ الحُدَيبات**

intertubercular groove of humerus التَّلَمُ بَينَ حُدَيبَتَي العَضُدي

intertubercular line الخَطُّ بَينَ الحُدَيْبَتَين

intertubercular plane المُسْتَوَى بَينَ الحُدَيبَتَين (الحَرْقَفِيَّتَين)

intertubercular sulcus of humerus التَّلَمُ بَينَ حَدَبَتَي العَضُد

interureteral, interureteric **بَينَ الحالِبَين**

interureteric fold **الطَّيَّةُ بَينَ الحالِبَين**

interureteric ridge (plica interureterica) الحَرْفُ بين الحالِبَين (الثَّنيَةُ بَينَ الحالِبَين)

intervaginal **بَينَ الأغْماد**

intervaginal space (spatium episclerale) الحَيِّزُ البَينيُّ الغِمْدِيّ (الحَيِّزُ المُحِيْط بالصُّلْبَة)

intervalvular **بَينَ الصِّمامات**

intervascular **بَينَ الأوعِيَة**

intervenous tubercle **الحُدَيبَةُ بَينَ الوَريدِيَّة**

interventricular **بَينَ البُطَينَين**

interventricular opening الفُتْحَةُ بَينَ البُطَينَين

interventricular septum of heart الحَاجِزُ بَينَ البُطَينَين

interventricular sulcus of heart التَّلَمُ بَينَ بُطَيْنَيْ القَلْب

intervertebral **بَينَ الفِقْرَتَين**

intervertebral foramina of sacrum الثُّقَب بين الفِقْراتِ العَجُزِيَّة

intervertebral ligament الرِّباطُ بَينَ الفَقَرَتَيْن

intervertebral notch الثُّلْمَةُ بَينَ الفِقْرَتَين

intervertebral vein الوَريدُ بَينَ الفَقَار

intervesicular **بَينَ الحُوَيصِلَتَين** (المَنَوِيَّتَين)

intervesicular angle الزَّاوِيَةُ بَينَ الحُوَيصِلَتَين (المَنَوِيَّتَين)

intervillous **بَينَ الزُّغابات**

intestinal **مِعَوِيّ**

intestinal artery شِرْيانٌ مِعَوِيّ

intestinal canal القَناةُ المِعَوِيَّة

intestinal gland غُدَّةٌ مِعَوِيَّة (خَبيئَةُ ليبركون)

intestinal loop عُرْوَةٌ مِعَوِيَّة

intestinal tonsil (folliculi lymphatici aggregati) اللَّوزَةُ المِعَوِيَّة (الجُرَيبات اللِّمْفِيَّةُ المُتَكَدِّسَة)

intestinal tract السَّبيلُ المِعَوِيّ

intestinal villi (villi intestinales TA) الزُّغاباتُ المِعَوِيَّة

intestine **مِعًى**

intestino-intestinal **مِعَوِيٌّ مِعَوِيّ**

intestinum TA [pl. intestina] **مِعًى** [ج: أمْعاء]

intestinum caecum المِعَى الأَعْوَر (الأعْوَر)

intestinum crassum TA المِعَى الغَليظ

intestinum ileum (ileum) المِعَى اللَّفائِفِيّ (اللَّفائِفِيّ)

intestinum jejunum (jejunum) المِعَى الصَّائِم (الصَّائِم)

intestinum rectum (rectum) المِعَى المُسْتَقِيْم (المُسْتَقيم)

intestinum tenue mesenteriale الأمْعَاءُ الدَّقِيْقَةُ المَساريقِيَّة

intestinum tenue TA (the small intestine) المِعَى الدَّقيق

intima TA **بَاطِنَة** (الشِّرْيانِ أو الوَريدِ)

intimal متعلق **ببَاطِنَة الشِّرْيان**

intra- سابقة بمعنى **داخِل**

intra-abdominal **داخِلَ البَطْن**

intra-acinous **داخِلَ العُنَيبَة**

intra-appendicular **داخِلَ الزَّائِدَة**

intra-arachnoid **داخِلَ العَنْكَبوتِيَّة**

intra-arterial **داخِلَ الشِّرْيان**

intra-articular **داخِلَ المَفْصِل**

intra-articular ligament of head of rib رِباطُ رَأْسِ الضِّلْعِ داخِلَ المَفْصِل

intra-atrial **داخِلَ الأُذَيْن**

intra-aural **داخِلَ الأُذُن**

intra-auricular **داخِلَ الأُذَين**

intrabronchial **داخِلَ القَصَبَة**

intrabronchiolar **داخِلَ القُصَيبَة**

intrabuccal **1. داخِلَ الشِّدْق 2. داخِلَ الفَم**

intracaliceal **داخِلَ الكَأْس**

intracapsular **داخِلَ المِحْفَظَة**

intracardiac **داخِلَ القَلْب**

intracardiac electrocardiography **تَخْطِيطُ كَهْرَبِيَّةِ بَاطِنِ القَلْب**

intracarpal **داخِلَ الرُّسْغ**

intracartilaginous **داخِلَ الغُضْروف**

intracartilaginous bone formation تَشْكيلٌ عَظْمِيٌّ داخِلَ الغُضْروف

intracatheter **قِثْطارٌ داخِلِيّ**

intracavernous **داخِلَ الكَهْف**

intracavitary, intracelial داخِلَ التَّجْويف
intracephalic داخِلَ الدِّماغ
intracerebellar داخِلَ المُخَيخ
intracerebellar nuclei (nuclei cerebellaris) النَّوى داخِلَ المُخَيخ (النَّوى المُخَيخِيَّة)
intracerebral داخِلَ المُخّ
intracervical داخِلَ العُنُق (داخِلَ عُنُقِ الرَّحِم)
intrachondrial bone عَظْمٌ غُضْروفِيّ
intrachoroidal membrane الغِشاءُ داخِلَ المَشيمِيَّة
intracolic داخِلَ القَوْلُوْن
intracordal (intracardiac) داخِلَ القَلْب
intracorporal, intracorporeal داخِلَ الجِسْم
intracostal متعلق بباطِنِ الضِّلْع
intracranial داخِلَ القِحْف
intracrureus مُسْتَبْطِنَةُ السّاق (القِسمُ الإِنْسِيُّ لِلعَضَلَةِ المُتَوَسِّطَةِ الكَبيرة)
intracystic داخِلَ الكيسة
intrad 1. نَحْوَ الدَّاخِل 2. بِالدَّاخِل
intraduct, intraductal داخِلَ القَناة
intraduodenal داخِلَ الاِثْناعَشَرِيّ
intradural 1. تَحْتَ الجافِيَة 2. داخِلَ الجافِيَة
intraepiphyseal داخِلَ المُشاشَة
intraesophageal داخِلَ المَريء
intrafamilial داخِلَ العائِلَة
intrafascicular داخِلَ الحُزْمَة
intrafissural داخِلَ الشَّقّ (المُخِّيّ)
intragastric داخِلَ المَعِدَة
intragluteal داخِلَ الأَلْيَة
intragyral داخِلَ التَّلْفيف
intrahepatic داخِلَ الكَبِد
intrahyoid داخِلَ اللّامِيّ
intrajugular داخِلَ الوِداجِيّ
intralaryngeal داخِلَ الحَنْجَرَة
intralenticular داخِلَ العَدَسَة
intraligamentous داخِلَ الرِّباط
intralingual داخِلَ اللِّسان
intralobar داخِلَ الفَصّ
intralobular داخِلَ الفُصَيص
intralobular ducts قَنَواتٌ داخِلَ الفُصَيص
intralocular داخِلَ المَسْكَن
intralumbar داخِلَ القِطَعِ القَطَنِيَّة (النُّخاعِيَّة)
intraluminal داخِلَ اللُّمْعَة
intralymphatic داخِلَ الوِعاءِ اللِّمْفِيّ
intramammary داخِلَ الثَّدْي
intramarginal داخِلَ الحافَة
intramembranous داخِلَ الغِشاء
intrameningeal داخِلَ السَّحايا
intramucosal داخِلَ المُخاطِيَّة
intramural داخِلَ الجِدار
intramural part of uterine tube (pars uterina tubae uterinae) الجُزْءُ داخِلَ الجِدارِيِّ لِلبُوق (الجُزْءُ الرَّحِمِيُّ لِلبوق)
intramural plexus الضَّفيرَةُ داخِلَ الجِدارِيَّة
intramyocardial داخِلَ عَضَلَةِ القَلْب
intramyometrium داخِلَ عَضَلِ الرَّحِم
intranarial داخِلَ المَنْخِر
intranasal داخِلَ الأَنْف
intraneural 1 داخِلَ العَصَب 2 داخِلَ العَصَبون 3 داخِلَ الجِهازِ العَصَبِيِّ المَرْكَزِيّ
intraoesophageal داخِلَ المَريء
intraoptic بَاطِنُ العَين
intraorbital داخِلَ الحَجاج
intraosseous داخِلَ العَظْم
intraosseous venography تَصْويرُ الوَريدِ داخِلَ العَظْم
intraosteal داخِلَ العَظْم
intraovarian داخِلَ المَبيض
intrapancreatic داخِلَ البَنْكرياس
intrapelvic داخِلَ الحَوض
intrapericardial داخِلَ التَّأمور
intraperineal داخِلَ العِجان
intraphalangeal داخِلَ السُّلامَيات
intrapial 1. داخِلَ الأُمِّ الحَنون 2. تَحْتَ الأُمِّ الحَنون

intrapleural داخِلَ الجَنْبَة

intrapontine داخِلَ الجِسْر

intraprostatic داخِلَ البروسْتاتَة

intrapulmonary داخِلَ الرِّئَة

intrarachidian (intraspinal) 1. داخِلَ السِّيْساء 2. داخِلَ القَناةِ الفَقَرِيَّة 3. داخِلَ النُّخاع

intrarectal داخِلَ المُسْتَقيم

intrarenal داخِلَ الكُلْيَة

intrascapular داخِلَ الكَتِف

intrascleral plexus الضَّفيرَةُ داخِلَ الصُّلْبَة

intrasellar داخِلَ السَّرْج

intraspinal 1. داخِلَ السِّيْساء 2. داخِلَ القَناةِ الفَقَرِيَّة 3. داخِلَ النُّخاع

intrasplenic داخِلَ الطِّحال

intrasternal داخِلَ القَصّ

intratarsal داخِلَ الكاحِل

intratesticular داخِلَ الخُصْيَة

intrathenar بَينَ الرَّانِفَةِ والضَّرَّة

intrathoracic (endothoracic) داخِلَ الصَّدْر

intrathoracic thyroid دَرَقِيَّةٌ داخِلَ الصَّدْر

intrathyroid داخِلَ الدَّرَق

intrathyroid cartilage الغُضْروفُ دَاخِلَ الدَّرَقِيّ (في الجنين)

intratonsillar داخِلَ اللَّوزَة

intratonsillar fissure (fossa supratonsillaris) الشَّقُّ دَاخِلَ اللَّوزَة (الحُفْرَةُ فَوقَ اللَّوزَة)

intratrabecular داخِلَ التَّرْبيق

intratympanic داخِلَ الطَّبْل

intraumbilical داخِلَ السُّرَّة

intraureteral داخِلَ الحالِب

intraurethral داخِلَ الإحْليل

intrauterine داخِلَ الرَّحِم

intravaginal داخِلَ المَهْبِل

intravascular داخِلَ الوِعاء

intravascular tubercle الحُدَيبَةُ داخِلَ الوِعائِيَّة

intraventricular داخِلَ البُطَين

intravertebral 1. داخِلَ السِّيْساء 2. داخِلَ القَناةِ الفَقَرِيَّة 3. داخِلَ النُّخاع

intravertebral body (corpus vertebrae TA) جِسْمُ الفِقْرَة

intravesical داخِلَ المَثانَة

intrinsic داخِلِيّ؛ غَائِر؛ باطِن

intrinsic muscle عَضَلَةٌ غَائِرَة

introitus [pl. introitus] مَدْخَل [ج: مَدَاخِل]

introitus oesophagi مَدْخَلُ المَرِيء

intumesce يَنْتَبِج

intumescence انْتِباج

intumescent مُنْتَبِج

intumescentia TA [pl. intumescentiae] انْتِباج [ج: انْتِباجات]

intumescentia cervicalis TA الانْتِباجُ الرَّقَبِيّ (للنُّخاع)

intumescentia gangliofurmis انْتِباجٌ عُقْدِيُّ الشَّكْل

intumescentia tympanica TA الانْتِباجُ الطَّبْلِيّ

invaginate 1. يَنْغَلِف 2. يَخْتَلِف

inverted مَقْلوب

inverted nipple حَلَمَةٌ مَقْلوبَة

invertor عَضَلَةٌ قالِبَةٌ للدَّاخِل

investing كاسٍ

investing layer of cervical fascia (lamina superficialis fasciae cervicalis) الطَّبَقَةُ الكاسِيَةُ لِلِّفافَةِ الرَّقَبِيَّة (الصَّفيحَةُ السَّطْحِيَّةُ لِلِّفافَةِ الرَّقَبِيَّة)

involucre (involucrum) قِناب؛ كِساءٌ عَظْمِيّ

involucrum قِناب

involuntary لَاإرادِيّ

involuntary muscle عَضَلَةٌ لَاإرادِيَّة

involuntary nervous system الجَهازُ العَصَبِيُّ اللَّاإرادِيّ

IOP (intraocular pressure) مختصر الضَّغْطُ داخِلَ المُقْلَة

ipsilateral (ipselateral) بِنَفْسِ الجانِب

ipsilateral side الجانِبُ المُماثِل

irides [sing. iris] قُزَحِيَّات [ف: قُزَحِيَّة]

iridial, iridic قُزَحِيّ

iridociliary قُزَحِيٌّ هَدَبِيّ

iridociliary angle الزَّاوِيَةُ القُزَحِيَّةُ الهَدَبِيَّة
iridociliary junction المَوصِلُ القُزَحِيُّ الهَدَبِيّ
iridocorneal angle **الزَّاوِيَةُ القُزَحِيَّةُ القَرْنَوِيَّة**
iridodilator **مُوَسِّعَةُ الحَدَقَة** (1. عضلة 2. أداة)
iridolenticular angle **الزَّاوِيَةُ القُزَحِيَّةُ العَدَسِيَّة**
iris TA **القُزَحِيَّة**
iris collarette طُوَيْقُ القُزَحِيَّة
iris diaphragm حِجابٌ قُزَحِيّ
iris wick فَتيلَةٌ قُزَحِيَّة
irregular **غَيْرُ مُنْتَظِم**
IS (intercostal space) مختصر **الباحَةُ الوَرْبِيَّة؛ الباحَةُ بَينَ الأَضْلاع**
Isaacs-Ludwig arteriole **شُرَيْنُ اسْحاق–لُودْفيغ** (في الكُلْيَة)
ischia [sing. ischium] **الإِسْكان** [ف: الإِسْك]
ischiac, ischiadic **إِسْكِيّ؛ وَرِكِيّ**
ischiadic nerve العَصَبُ الوَرِكِيّ
ischiadic plexus (plexus sacralis) الضَّفيرَةُ الإِسْكِيَّة (الضَّفيرَةُ العَجُزِيَّة)
ischial **إِسْكِيّ؛ وَرِكِيّ**
ischial bone (os ischii TA) عَظْمُ الإِسْك
ischial bursa of gluteus maximus muscle الجِرابُ الإِسْكِيُّ للعَضَلَةِ الأَلْوِيَّةِ الكَبيرَة
ischial bursa of internal obturator muscle الجِرابُ الإِسْكِيُّ للعَضَلَةِ المُسِدَّةِ الغائِرَة
ischial fold الطَّيَّةُ الإِسْكِيَّة
ischial spine (spine of ischium) الشَّوكَةُ الإِسْكِيَّة
ischial tuberosity الحَدَبَةُ الإِسْكِيَّةُ
ischial tuberosity (tuber ischiadicum) الأُحْدوبَةُ الإِسْكِيَّة (الحَدَبَةُ الإِسْكِيَّة)
ischiatic **إِسْكِيّ؛ وَرِكِيّ**
ischio- سابقة بمعنى **الإِسْك**
ischioanal **إِسْكِيٌّ شَرَجِيّ**
ischiobulbar **إِسْكِيٌّ بَصَلِيّ** (إِحْليلِيّ)
ischiocapsular **إِسْكِيٌّ مِحْفَظِيّ**
ischiocapsular ligament الرِّباطُ الإِسْكِيُّ المِحْفَظِيّ
ischiocavernous **إِسْكِيٌّ كَهْفِيّ**
ischiocavernous muscle العَضَلَةُ الإِسْكِيَّةُ الكَهْفِيَّة
ischiococcygeal **إِسْكِيٌّ عُصْعُصِيّ**
ischiococcygeus 1. القِسْمُ الخَلْفِيُّ مِنْ رافِعَةِ الشَّرَج 2. العَضَلَةُ العُصْعُصِيَّةُ الإِسْكِيَّة
ischiofemoral **إِسْكِيٌّ فَخِذِيّ**
ischiofemoral ligament الرِّباطُ الإِسْكِيُّ الفَخِذِيّ
ischiofibular **إِسْكِيٌّ شَظَوِيّ**
ischioperineal **إِسْكِيٌّ عِجانِيّ**
ischioprostatic **إِسْكِيٌّ بروستاتِيّ**
ischioprostatic ligament (diaphragma urogenitale) الرِّباطُ الإِسْكِيُّ البروسْتاتِيّ (الحِجابُ البَولِيُّ التَّناسُلِيّ)
ischiopubic **إِسْكِيٌّ عانِيّ**
ischiopubic arch القَوسُ الإِسْكِيَّةُ العانِيَّة
ischiopubis **الإِسْكِعانَة** (الإِسْكُ والعانَة)
ischiorectal **1. النَّاحِيَةُ الإِسْكِيَّةُ الشَّرَجِيَّة 2. إِسْكِيٌّ مُسْتَقيمِيّ**
ischiorectal cavity (fossa ischiorectalis TA) الجَوفُ الإِسْكِيُّ المُسْتَقيمِيّ (الحُفْرَةُ الإِسْكِيَّةُ المُسْتَقيمِيَّة)
ischiorectal excavation (fossa ischiorectalis) اللَّجَفُ الإِسْكِيُّ المُسْتَقيمِيّ (الحُفْرَةُ الإِسْكِيَّةُ المُسْتَقيمِيَّة)
ischiorectal fossa الحُفْرَةُ الإِسْكِيَّةُ المُسْتَقيمِيَّة
ischiosacral **إِسْكِيٌّ عَجُزِيّ**
ischiotibial **إِسْكِيٌّ ظُنْبوبِيّ**
ischiovaginal **إِسْكِيٌّ مهبِلِيّ**
ischiovertebral **إِسْكِيٌّ فِقْرِيّ**
ischium TA [pl. ischia] **الإِسْك** [ج: الإِسْكان]
island **جَزيرَة**
ischias (ischialgia) **أَلَمُ الإِسْك**
isocortex (neopallium) **القِشْرَةُ الإِسْوِيَّة** (البالَةُ الحَديثَة)
isopleural **مُتَماثِلُ الجَنْبَيْن**
isthmi [sing. isthmus] **بَرازِخ** [ف: بَرْزَخ]
isthmian (isthmic) **بَرْزَخِيّ**
isthmus TA [pl. isthmi] **بَرْزَخ** [ج: بَرازِخ]
isthmus cartilaginis auricularis TA بَرْزَخُ غُضْروفِ

الأُذُن

isthmus faucium TA بَرْزَخُ الحَلْق

isthmus glandulae thyroideae TA بَرْزَخُ الغُدَّةِ الدَّرَقِيَّة

isthmus gyri cingulatus TA بَرْزَخُ التَّلْفيفِ الحِزامِيّ

isthmus hippocampi بَرْزَخُ الحُصَين

isthmus of aorta بَرْزَخُ الأَبْهَر

isthmus of cartilage of auricle بَرْزَخُ غُضروفِ الأُذُن

isthmus of cingulate gyrus بَرْزَخُ التَّلْفيفِ الحِزامِيّ

isthmus of fallopian tube بَرْزَخُ البُوق (الرَّحمي)

isthmus of prostate بَرْزَخُ البرُوستاتَة

isthmus of rhombencephalon بَرْزَخُ الدِّماغِ المُؤَخَّر

isthmus of thyroid gland بَرْزَخُ الغُدَّةِ الدَّرَقِيَّة

isthmus of uterus بَرْزَخُ الرَّحِم

isthmus pharyngonasalis (choana) البَرْزَخُ البُلْعومِيُّ الأَنْفِيّ (قِمْعُ الأَنْف، مَنْخَر)

isthmus rhombencephali TA بَرْزَخُ الدِّماغِ المُؤَخَّر

isthmus tubae auditoriae TA بَرْزَخُ النَّفير (السَّمْعِيّ)

isthmus tubae uterinae TA بَرْزَخُ البُوق (الرَّحِمِيّ)

isthmus urethrae بَرْزَخُ الإِحْليل

isthmus width عَرْضُ البَرْزَخ

iter **مَعْبَر**

iter ad infundibulum المَعْبَرُ للقِمْع

iter chordae anterius مَعْبَرُ الحَبْلِ الأَمامِيّ

iter chordae posterius مَعْبَرَ الحَبْلِ الخلْفِيّ

iter dentium مَعْبَرُ السِّنّ

iter e tertio ad quartum ventriculum (aqueductus cerebri) مَعْبَرُ البُطَيْنَين الثَّالِثِ والرَّابع (مَسالُ المُخّ)

iter of Sylvius (aqueductus mesencephali) مَعْبَرُ سِلْفيوس (مَسَالُ الدِّمَاغِ المُتَوَسِّط)

iteral **مَعْبَرِيّ**

ivory **عَاج**

ivory mastoid خُشَّاءٌ عَاجِيّ

Ivy loop **عُرْوَةُ آيفي**

J

Jackson's veil — نِقابُ جاكسون (في الصفاق)

Jacob's membrane (layer of rods and cones) — عِشاءُ جاكُوب (طَبَقَةُ النَّابِيْتِ والمَخَارِيْط)

Jacobson's canal (canaliculus tympanicus) — نَفَقُ جاكوبسون (النُّفَيقُ الطَّبْلِيُّ)

Jacobson's cartilage (cartilage vomeronasalis) — غُضْروفُ جاكوبسون (الغُضْروفُ الميكَعِيُّ الأَنْفِيّ)

Jacobson's nerve (nervus tympanicus) — عَصَبُ جاكوبسون (العَصَبُ الطَّبْلِيّ)

Jacobson's organ (organum vomeronasalis) — عُضْوُ جاكوبسون (العُضْوُ المِيْكَعِيُّ الأَنْفِيّ)

Jacobson's plexus (plexus tympanicus) — ضَفِيرَةُ جاكوبسون (الضَّفيرَةُ الطَّبْلِيَّة)

jaculiferous — مُشْوِك

Jarjavay's muscle — عَضَلَةُ جَرْجَفاي (عضلة خافضة لإحليل الأنثى)

jaw — فَكّ

jaw bone — عَظْمُ الفَكّ

jaw joint (articulatio temporomandibularis) — مَفْصِلُ الفَكّ (المَفْصِلُ الصُّدْغِيُّ الفَكِّيّ)

jaw tooth — سِنٌّ فَكِّيَّة

jecur (hepar) — الكَبِد

jejun-, jejuno- — سابقة بمعنى **الصَّائِم**

jejunal — صائِمِيّ

jejunogastric — صائِمِيٌّ مَعِدِيّ

jejunum TA — الصَّائِم

Jobert's fossa — حُفْرَةُ جوبير (في المنطقة المأبضية)

joint — مَفْصِل

joint capsule (capsula articularis) — مِحْفَظَةٌ مَفْصِلِيَّة

joint fixing — تَثْبِيتُ المَفْصِل

joint oil (synovial liquid) — زَيتُ المَفْصِل (السَّائِلُ الزَّلِيلِيّ)

joint stiffness — تَيَبُّسُ المَفْصِل

joints of Luschka — مَفاصِلُ لوشكا (سلسلة من بياب شبيهة بالمفاصل على الحوافي الوحشية من أجسام الفقرات)

juga TA [pl. jugum] — مَلاَحِم [ف: مَلْحم]

juga alveolaria mandibulae TA — المَلاَحِمُ السِّنْخِيَّةُ الفَكِّيَّة

juga alveolaria maxillae TA, juga alveolaris maxillae — المَلاَحِمُ السِّنْخِيَّةُ للفَكِّ العُلْوِيّ

juga cerebralia ossium cranii — المَلاَحِمُ المُخِّيَّةُ لِعِظامِ القِحْف

jugal — وَجْنِيّ

jugal bone (molar bone , os zygomaticum TA) — العَظْمُ الوَجْنِيّ

jugal point (jugale) — نُقْطَةٌ وَجْنِيَّة (الوُجَيْنَى)

jugal *suture* (*sutura sagittalis*) — الدَّرْزُ المَلْحَمِيّ (الدَّرْزُ السَّهْمِيّ)

jugale (jugal point) — الوُجَيْنَى (نُقْطَةُ الوَجْنَة)

jugate — 1. مُغَضَّن 2. مُلْتَحِم

jugomaxillary — وَجْنِيٌّ فَكِّيّ

jugomaxillary point (zygomaxillare) — نُقْطَةٌ وَجْنِيَّةٌ فَكِّ- عُلْوِيَّة

jugular — وِداجِيّ

jugular crest of greater wing of sphenoid bone



باطن الصائم jejunum وفيه الثنيات الدائرية

(margo zygomaticus alae majoris) العُرْفُ الوِداجِيُّ لِلجَناحِ الكَبيرِ للعَظْمِ الوَتَدِيّ (الحافةُ الوَجْنِيّةُ لِلجَناحِ الكَبير)

jugular eminence بَارِزَةُ الوِداجِيّ

jugular foramen الثُّقْبَةُ الوِداجِيَّه

jugular fossa الحُفْرَةُ الوِداجِيَّة

jugular fossa of temporal bone الحُفْرَةُ الوِداجِيَّةُ للعَظْمِ الصُّدْغِيّ

jugular ganglion العُقْدَةُ الوِداجِيَّة

jugular ganglion of glossopharyngeal nerve العُقْدَةُ الوِداجِيَّةُ العُلْوِيَّةُ للعَصَبِ اللِّسانِيّ البُلْعومِيّ

jugular ganglion of vagus nerve العُقْدَةُ الوِداجِيَّةُ للعَصَبِ المُبْهَم

jugular gland العُقْدَةُ الوِداجِيَّة

jugular incisure of occipital bone الثُّلْمَةُ الوِداجِيَّةُ للعَظْمِ القَذالِيّ

jugular incisure of temporal bone الثُّلْمَةُ الوِداجِيَّةُ للعَظْمِ الصُّدْغِيّ

jugular nerve العَصَبُ الوِداجِيّ

jugular notch الثُّلْمَةُ الوِداجِيَّة

jugular notch of occipital bone الثُّلْمَةُ الوِداجِيَّةُ للعَظْمِ القَذالِيّ

jugular notch of sternum الثُّلْمَةُ الوِداجِيَّةُ للقَصّ

jugular notch of temporal bone الثُّلْمَةُ الوِداجِيَّةُ للعَظْمِ الصُّدْغِيّ

jugular part of occipital bone (pars lateralis ossis occipitalis) الجُزْءُ الوِداجِيُّ للعَظْمِ القَذالِيّ (الجُزْءُ الوَحْشِيُّ لِلعَظْمِ القَذالِيّ)

jugular plexus (plexus jugularis) الضَّفيرَةُ الوِداجِيَّة

jugular spine (processus jugularis ossis occipitalis) الشَّوكَةُ الوِداجِيَّة (النّاتِيءُ الوِداجِيُّ للعَظْمِ القَذالِيّ)

jugular trunk الجِذْعُ الوِداجِيّ

jugular tubercle of occipital bone الحُدَيبَةُ الوِداجِيَّةُ للعَظْمِ القَذالِيّ

jugular venous arch القَوسُ الوَريدِيَّةُ الوِداجِيَّة

jugulo- وِداجِيّ

jugulo-omohyoid lymph node العُقْدَةُ اللِّمْفِيَّةُ الوِداجِيَّةُ اللّامِيَّةُ الكَتِفِيَّة

jugulocephalic وِداجِيٌّ رَأْسِيّ

jugulodigastric lymph node العُقْدَةُ اللِّمْفِيَّةُ الوِداجِيَّةُ وذاتُ البَطْنَينِيَّة

jugulum 1. الحَلْق 2. الرَّقَبَة 3. الوَدَج

jugum [pl. juga] مَلْحَم [ج: مَلاحِم]

collagen كولاجين

fibrous joint مفصل ليفي

fibrocartilage ليفي غضروفي

fibrous capsule محفظة مفصلية

hyaline cartilage غضروف زجاجي

cartilaginous joint مفصل غضروفي

fibrous capsule محفظة مفصلية

hyaline cartilage غضروف زجاجي

synovial membrane غشاء زليلي

joint cavity with synovial fluid جوف المفصل وفيه سائل زليلي

synovial joint مفصل زليلي

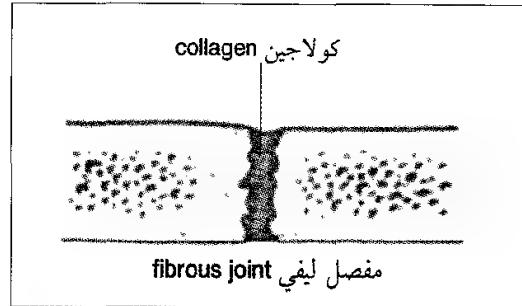

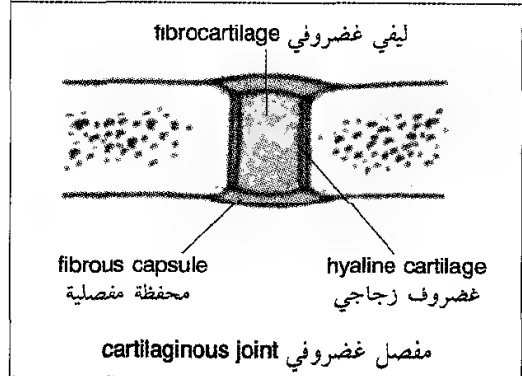

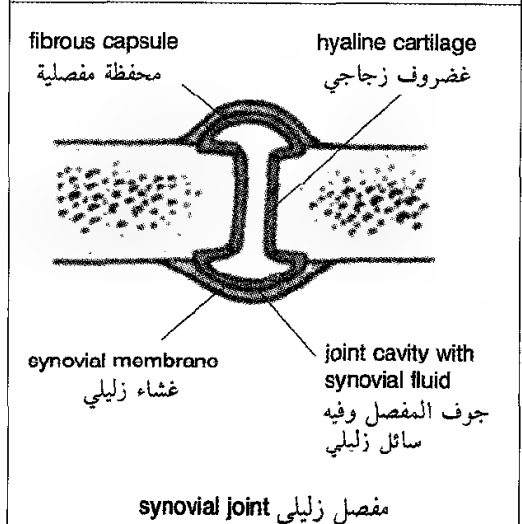

the classification of joints
تصنيف المفاصل

jugum penis مَلْحَمُ القَضيب
jugum sphenoidale TA المَلْحَمُ الوَتِدِيّ
junction مَوصِل
junctional مَوصِليّ
junctional tubule نُبَيبٌ مَوْصِلِيّ
junctura [pl. juncturae] مَوصِل [ج: مَوَاصِل]
junctura cartilaginea مَوصِلٌ غُضْروفِيّ
junctura fibrosa مَوصِلٌ لِيفِيّ
junctura lumbosacralis المَوصِلُ القَطَنِيُّ العَجُزِيّ
junctura ossium (articulatio) مَوصِلٌ عَظْمِيّ (مَفصِل)
junctura sacrococcygea المَوصِلُ العَجُزِيُّ العُصْعُصِيّ
junctura synovialis مَوصِلٌ زَليلِيّ
juncturae [sing. junctura] مَواصِل [ف: مَوصِل]
juncturae cinguli membri inferioris مَواصِلُ حِزامِ الطَّرَفِ السُّفْلِيّ (الاتصال العجزي الحرقفي والارتفاق العاني)
juncturae cinguli membri superioris مَواصِلُ حِزامِ الطَّرَفِ العُلْوِيّ (الاتصال الأخرمي الترقوي والاتصال القصي الترقوي)
juncturae columnae vertebralis thoracis et cranii مَواصِلُ العَمودِ الفِقْرِيِّ والصَّدْرِ والقِحْف
juncturae membri inferioris liberi مَواصِلُ الطَّرَفِ السُّفْلِيّ
juncturae membri superioris liberi مَواصِلُ الطَّرَفِ العُلْوِيّ
juncturae ossium cinguli extremitatis pelvinae المَواصلُ العَظْمِيَّةُ لِحِزامِ الطَّرَفَيْن السُّفْلِيَّين مَعَ الحَوْض
juncturae ossium cinguli extremitatis thoracicae المَواصلُ العَظْمِيَّةُ لِحِزامِ الطَّرفينِ العُلويينِ معَ الصَّدْر
juncturae ossium TA (articulationes) مَواصلُ عَظْمِيَّة (مَفاصِل)
juncturae tendinum المَواصِلُ الوَتَرِيَّه
juncturae zygapophyseales مَواصِلُ النَّواتِىءِ الفِقْرِيَّة
Jung's muscle (musculus pyramidalis auriculae) عَضَلَةُ يونغ (العَضَلَةُ الهَرَمِيَّةُ الأُذُنِيَّة)
justo major حَوضٌ كبيرٌ مُتناسِق
justo minor حَوضٌ صغيرٌ مُتناسِق
juxta- سابقة بمعنى المُجاوَرَة
juxta-articular مُجاوِرٌ للمَفْصِل
juxtacortical مُجاوِرٌ للقِشْرَة
juxtaepiphyseal مُجاوِرٌ للمُشاش
juxtaglomerular مُجاوِرٌ للكُبَيْبَة
juxtaglomerular body الجِسْمُ المُجاوِرُ للكُبَيبَة



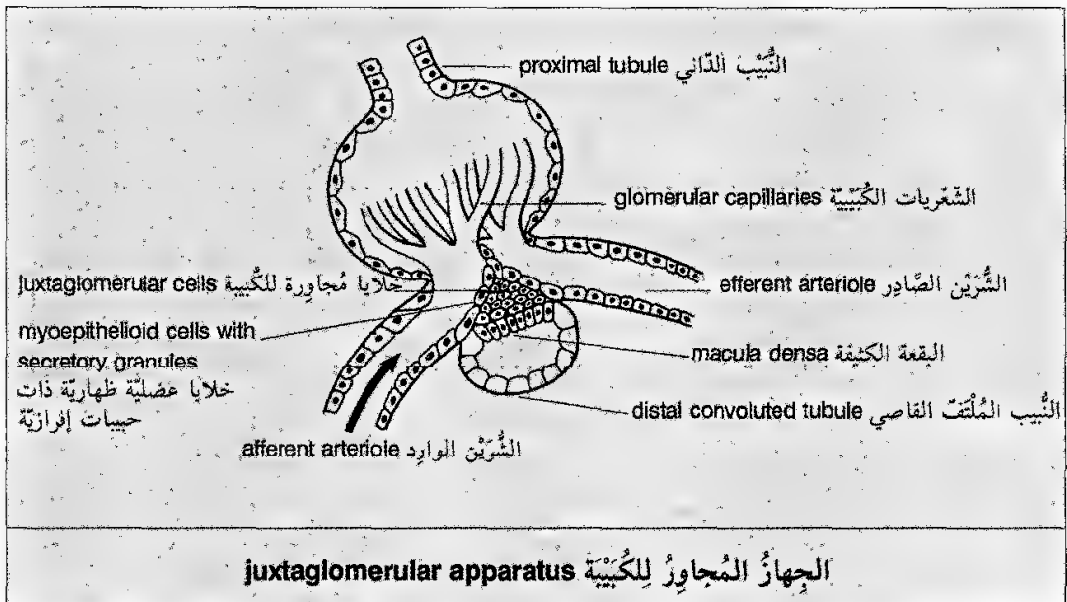

juxtaglomerular apparatus الجِهازُ المُجاوِرُ لِلكُبَيْبَة

juxtapapillary مُجاوِرٌ للقُرْصِ البَصَرِيّ
juxtapose يُجاوِر
juxtaposition تَجاوُر
juxtapyloric مُجاوِرٌ للبَوَّاب
juxtarestiform body الجِسْمُ المُجاوِرُ للجِسْمِ المَرَسِيِّ الشَّكْل
juxtaspinal مُجاوِرٌ للنُّخاع
juxtavesical مُجاوِرٌ للمَثانَة

K

Kaes' feltwork **لُبَيْدَةُ كاي** (لُبَيْدَةٌ عَصَبِيَّةٌ في قِشْرَةِ المُخ)

Kaiser's nuclei **نَوَى كايزَر** (في منطقة تضخم النخاع الرقبي والقطني)

Kanavel's triangle **مُثَلَّثُ كانافيل** (في وسط راحة اليد)

kappa angle **زاوِيَةُ كابا** (زاوِيَةٌ بين حَدَقَتي العَينين)

Kaup index **مَنْسَبُ كاوب** (مَنْسَبُ وَزْنِ الجِسْمِ إلى طولِه)

Keith-Flack node (sinoatrial node) **عُقْدَةُ كيث- فلاك** (العُقْدَةُ الجَيبِيَّةُ الأُذَينِيَّة)

Kent-His bundle (fasciculus atrioventricularis) **حُزْمَةُ كنت هيس** (الحُزْمَةُ الأُذَينِيَّةُ البُطَينِيَّة)

kerat- **1**. سابقة بمعنى **التَّقَرُّن** **2**. سابقة بمعنى **القَرْنِيَّة**

keratogenous membrane (matrix unguis) **الغِشاءُ الكِيراتينِيُّ المنشأ** (مَطْرِسُ الظُّفر)

keratohyaline layer (granular layer of epidermis) **الطَّبَقَةُ القَرْنِيَّةُ الهيالينيَّة** (الطَّبَقَةُ الحُبَيْبِيَّةُ للبَشَرة)

Kerckring's ossicle **عُظَيماتُ كيركرينغ** (مَرْكَزُ التَّعَظُّمِ الجَنينِيُّ القَذالِيُّ القاعِدِيّ)

kidney **كُلْيَة؛ كُلْوَة**

kidney pad وِسادَةُ الكُلْيَة

Kiesselbach's area **بَاحَةُ كِيسِلْباخ** (فِي حاجِزِ الأَنْف)

Kiesselbach's space **حَيِّزُ كيسيلباخ** (في الأنف)

Kilian's line **خَطُّ كيليان**

kinesodic nerve **عَصَبٌ حَرَكِيّ**

kinesthetic center **مَرْكَزُ إِدْراكِ الحَرَكات**

kinetic **حَرَكِيّ**

kinetic center (centrosome) المَرْكَزُ الحَرَكِيّ (الجُسَيمُ المرْكَزِيّ)

kinky **مُلْتَوٍ** (مُلْتَوِي)





kidney (vertical surface) الكلية (مقطع طولي)

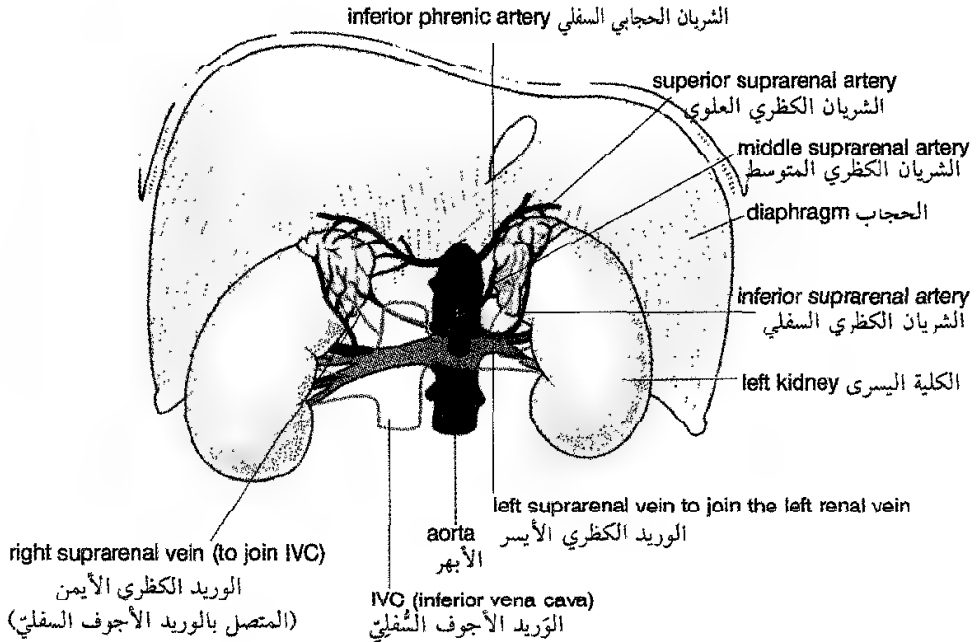

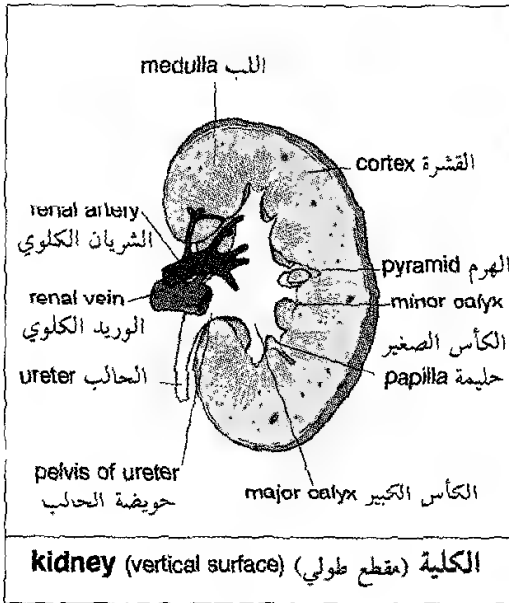

kliseometer (cliseometer) **مِقْياسُ الزَّاوِيَةِ الحَوضِيَّةِ السِّيسائِيَّةِ** (مِقْياسُ المَيلِ)

knee **الرُّكْبَة**

knee cap (patella) الرَّضَفَة

knee jerk center مَرْكَزُ نَفْضَةِ الرُّكْبَة

knee joint (articulatio genus) مَفْصِلُ الرُّكْبَة

knee of aquaeductus fallopii (geniculum canalis facialis) رُكْبَةُ مَسالِ فالوب (رُكَيبَةُ قَناةِ العَصَبِ الوَجْهِيّ)

knee of internal capsule (genu capsulae *internae*) رُكْبَةُ المِحْفَظَةِ الغَائِرَة

knot **عُقْدَة**

knuckling **تَبَرْجُم**

knurl **عُكَيدَة**

Koch's node (nodus atrioventricularis) **عُقْدَةُ كوخ** (العُقْدَةُ الأُذَينِيَّةُ البُطَينِيَّة)

Koester's nodule **عُقَيْدَةُ كوسْتَر** (في الالتهابات الحبيبية)

koilorrhachic **تَقَعُّرُ السِّيساء** (الأَمامِيّ)

Kolliker's membrane (embrana reticularis ductus cochlearis) **غِشاءُ كوليكَر** (الغِشاءُ الشَّبَكِيُّ لِلقَناةِ القَوقَعِيَّة)

Kolliker's nucleus (substantia intermedia centralis) **نواة كوليكر** (المادَّةُ المُتَوَسِّطَةُ المَرْكَزِيَّة)

kolp (kolpo-) سابقة بمعنى **المَهْبِل**

kolytic **تَثْبيطِيّ**

koniocortex **القِشْرَةُ المُحَبَّبَة** (للمنطقة الحسية في قشرة المخ)

koronion **الكُلَيلَى** (ذُرْوَةُ النّاتِئِ المِنْقارِيّ)

Koyter's muscle (musculus corrugator supercilii) **عَضَلَةُ كويتر** (العَضَلَةُ المُغَضِّنَةُ لِلحاجِب)

Krause's valve **صِمامُ كراوزه** (في القناة الدمعية)

Kretschmann's space **حَيِّزُ كريتشمان** (في غشاء الطبل)

Kuhnt's postcentral vein **وَريدُ كونت خَلْفَ المَرْكَزِيّ** (في الشبكية)

muscles العضلات
lower part of femur أسفل الفخذ
patella الرضفة
posterior ligament of capsule الرباط الخلفي للمحفظة
articular surface of femur السطح المفصلي للفخذ
patellar ligament الرباط الرضفي
cruciate ligaments الأربطة المتصالبة
fatty cushion وسادة شحمية
tibia الظنبوب

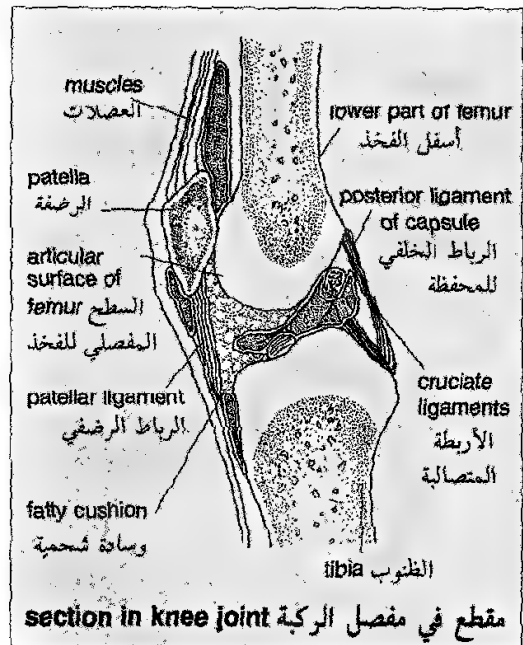

section in knee joint مقطع في مفصل الركبة

L

Labbe's triangle (لتجاور المعدة مع جدار البطن) **مُثَلَّثُ لابه**

Labbe's vein (vena anastomotica inferior) **وَرِيدُ لابه** (الوَرِيدُ التَّفاغُرِيُّ السُّفْلِيّ)

labia [sing. labium] **1. شَفَتان؛ شِفاه 2. شُفْرَان؛ أَشْفار**

labia minora (labia minora pudendi) الشُّفْرَان الصَّغيران

labia oris TA الشَّفَتان [ف: شَفَة]

labia pudendi الأَشْفارُ الفَرْجِيَّة (كبيران وصَغيران)

labial **1. شَفَوِيّ 2. شُفْرِيّ**

labial angle زاوِيَةُ الشَّفَة

labial artery شِرْيانٌ شَفَوِيّ

labial artery inferior (arteria labialis inferior) الشِّرْيانُ الشَّفَوِيُّ السُّفْلِيّ

labial commissure صِوارُ الشَّفَة

labial flange شَفيرٌ شَفَوِيّ

labial frenum لِجامُ الشَّفَة

labial gingiva اللِّثَةُ الشَّفَوِيَّة

labial glands غُدَدُ الشفة

labial groove تَلَمٌ شَفَوِيّ

labial line خَطٌّ شَفَوِيّ

labial movement حَرَكَةٌ شَفَوِيَّة

labial nerves أَعْصابُ الشَّفَةِ

labial notch الثُّلْمَةُ الشَّفَوِيَّة

labial occlusion إِطْباقٌ شَفَوِيّ

labial ridge حَرْفُ الشَّفَة

labial sulcus تَلَمٌ شَفَوِيّ

labial surface سَطْحٌ شَفَوِيّ

labial tubercle الحُدَيبَةُ الشَّفَوِيَّة (العُلْوِيَّة)

labial vestibule الدِّهْلِيزُ الشَّفَوِيّ

labial villi (pars villosa) الزُّغاباتُ الشَّفَوِيَّة (الجُزْءُ الزُّغابِيّ)

labial wall جِدارٌ شَفَوِيّ

labially **نَحْوَ الشَّفَة**

labidometer, labimeter (لقياس قطر الجنين) **مِقْياسٌ مِلْقَطِيّ**

labio- سابقه بمعنى **1. شَفَوِيّ 2. شُفْرِيّ**

labioalveolar **شَفَوِيٌّ سِنْخِيّ** [أسنان]

labioaxiogingival **شَفَوِيٌّ مِحْوَرِيٌّ لِثَوِيّ** [أسنان]

labiobuccal **شَفَوِيٌّ شِدْقِيّ** [أسنان]

labiocervical **شَفَوِيٌّ عُنُقِيّ** [أسنان]

labiodental sulcus **تَلَمٌ شَفَوِيٌّ سِنِّيّ**

labiodistal **شَفَوِيٌّ وَحْشِيٌّ** (قاصي) [أسنان]

labiogingival angle **زاوِيَةٌ شَفَوِيَّةٌ لِثَوِيَّة**

labioglossolaryngeal paralysis **شَلَلٌ شَفَوِيٌّ لِسانِيٌّ حَنْجَرِيّ**

labioglossopharyngeal **شَفَوِيٌّ لِسانِيٌّ بُلْعُومِيّ**

labioincisal **شَفَوِيٌّ قاطِعِيّ** [أسنان]

labiolateral **شَفَوِيٌّ وَحْشِيّ** [أسنان]

labiolingual diameter **قُطْرٌ شَفَوِيٌّ لِسانِيّ**

labiolingual plane **المُسْتَوَى الشَّفَوِيُّ اللِّسانِيّ**

labiomental **شَفَوِيٌّ ذَقَنِيّ**

labionasal **شَفَوِيٌّ أَنْفِيّ**

labiopalatine **شَفَوِيٌّ حَنَكِيّ**

labioproximal **شَفَوِيٌّ دانٍ** (داني)

labium TA [pl. labia] **1. شَفَة** [ث: شَفَتان] **2. شُفْر** [ث: شفران]

labium anterius ostii pharyngei tubae auditivae الشَّفَةُ الأَمامِيَّةُ للفُوهَةِ البُلْعُومِيَّةِ للنَّفِير

labium anterius ostii uteri TA الشَّفَةُ الأَمامِيَّةُ لِفُوهَةِ الرَّحِم

labium cerebri شَفَةٌ مُخِّيَة

labium externum cristae iliacae TA الشَّفَةُ الظَّاهِرَةُ للعُرْفِ الحَرْقَفِيّ

labium inferius oris TA الشَّفَةُ السُّفْلِيَّة

labium inferius valvulae coli الشَّفَةُ السُّفْلِيَّةُ لِصِمامِ القَوْلُون

labium internum cristae iliacae TA الشَّفَةُ الغائِرَةُ

للعُرْفِ الحَرْقَفِيّ

labium laterale lineae asperae femoris TA الشَّفَةُ الوَحْشِيَّةُ للخَطِّ الفَخْذِيِّ الخَشِن

labium leporinus (harelip) عَلَم؛ شَفَةٌ مَشقوقَة

labium limbi tympanicum laminae spiralis TA الشَّفَةُ الطَّبْلِيَّةُ لحُوفِ الصَّفيحَةِ الحَلَزُونيَّة

labium limbi vestibulare laminae spiralis TA الشَّفَةُ الدِّهْليزيَّةُ لحُوفِ الصَّفيحَةِ الحَلَزُونيَّة

labium majus pudendi TA الشُّفْرُ الكَبير

labium medialis lineae asperae femoris TA الشَّفَةُ الإنْسِيَّةُ للخَطِّ الفَخِذيِّ الخَشِن

labium minus pudendi TA الشُّفْرُ الصَّغير

labium posterius ostii pharyngei tubae auditivae الشَّفَةُ الخَلْفِيَّةُ الفُوْهَةِ البُلْعُومِيَّةِ للنَّفير

labium posterius ostii uteri TA الشَّفَةُ الخَلْفِيَّةُ لفُوهَةِ الرَّحِم

labium superius oris TA الشَّفَةُ العُلْوِيَّة

labium superius valvulae coli الشَّفَةُ العُلْوِيَّةُ لصِمامِ القُولُون

labium tympanicum laminae spiralis الشَّفَةُ الطَّبْلِيَّةُ للصَّفيحَةِ الحَلَزُونيَّة

labium urethrae الشَّفَةِ الإحْليليَّة

labium uteri الشَّفَةُ الرَّحِمية (الأمامية أو الخلفية لعنق الرحم)

labium vestibulare laminae spiralis الشَّفةُ الدِّهْليزيَّةُ للصَّفيحَةِ الحَلَزونيَّة

labium vocale (plica vocalis) الشَّفَةُ الصَّوتية (الثَّنيَّةُ الصَّوتيَّة)

labra [sing. labrum] **أَشْفاء** [ف: شَفا]

labrale شُفيهَى

labrale inferius الشُّفَيهَى السُّفْلِيَّة

labrale superius الشُّفَيهَى العَلْوِيَّة

labrum TA [pl. labra] **شَفا** [ج: أشْفاء]

labrum acetabulare TA شَفا الحُقّ

labrum articularis TA شَفا المَفْصِل

labrum glenoidale TA شَفا الجَوفِ الحُقَّانِيّ

labyrinth **تِيه**

labyrinth of ethmoid التِّيهُ الغِرْبالِيّ

labyrinthi [sing. labyrinthus] **أَتْياه** [ف: تيه]

labyrinthine **تيهِيّ**

labyrinthine artery الشِّرْيانُ التِّيهِيّ

labyrinthine recess الرَّدْبُ التِّيهِيّ

labyrinthine system الجِهازُ التِّيهِيّ

labyrinthus TA [pl. labyrinthus] **تِيه** [ج: أتياه]

labyrinthus cochlearis TA التِّيهُ القَوْقَعِيّ

labyrinthus ethmoidalis TA التِّيهُ الغِرْبالِيّ

labyrinthus osseus TA التِّيهُ العَظْمِيّ

labyrinthus vestibularis TA التِّيهُ الدِّهْليزِيّ

lacertus **الامْتِدادُ اللِّفافِيّ**

lacertus musculi recti lateralis bulbi TA الامْتِدادُ اللِّفافِيُّ للعَضَلَةِ المُسْتَقيمَةِ الوَحْشِيَّةِ للمُقْلَة (رِباطُ العَضَلَةِ المُسْتَقيمَةِ الوَحشِيَّةِ للمُقْلَة)

lacrimal **دَمْعِيّ**

lacrimal apparatus الجِهازُ الدَّمْعِيّ

lacrimal artery الشِّرْيانُ الدَّمْعِيّ

lacrimal bay خَليجُ الدَّمْع

lacrimal bone العَظْمُ الدَّمْعِيّ



the labyrinth الدهليز



lacrimal apparatus (apparatus lacrimalis) الجهاز الدمعي

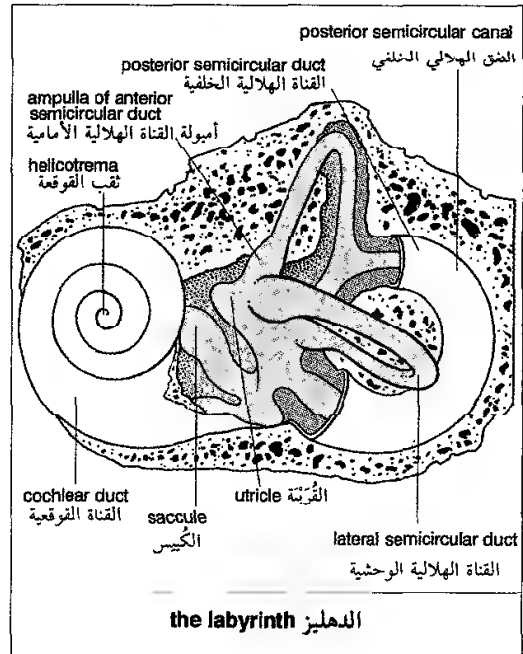

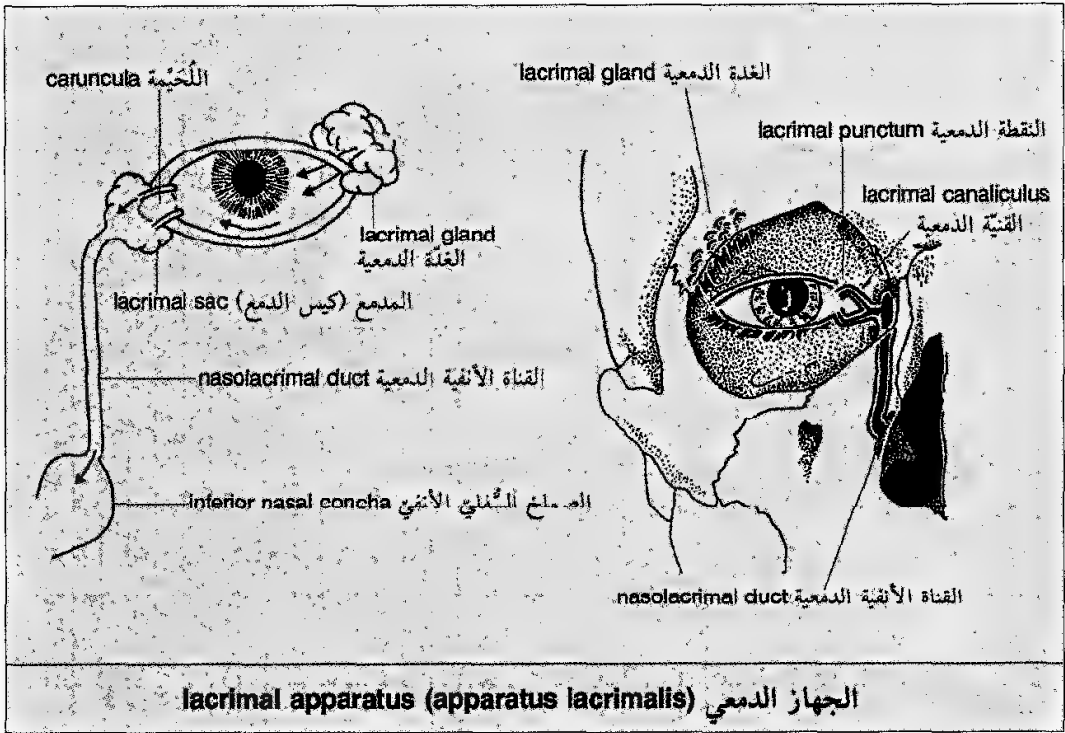

lacrimal canal 1. القَناةُ الدَّمْعِيَّة 2. النَّفَقُ الدَّمْعِيّ (تسر فيه القَناة الدَّمْعِيَّة)

lacrimal caruncle اللُّحَيْمَةُ الدَّمْعِيَّة

lacrimal duct القَناةُ الدَّمْعِيَّة

lacrimal fissure الشَّقُّ الدَّمْعِيّ

lacrimal fold الطَّيَّةُ الدَّمْعِيَّة

lacrimal fossa (1. fossa glandula lacrimalis 2. sulcus *lacrimalis ossis lacrimalis*) الحُفْرَةُ الدَّمْعِيَّة (1. حُفْرَةُ الغُدَّةِ الدَّمْعِيَّة 2. التَّلَمُ الدَّمْعِيُّ لِلعَظْم الدَّمْعِيّ)

lacrimal gland الغُدَّةُ الدَّمْعِيَّة

lacrimal groove (fossa sacci lacrimalis) التَّلَمُ الدَّمْعِيّ (حُفْرَةُ الكيس الدَّمْعِيّ)

lacrimal incisure of maxilla الثُّلْمَةُ الدَّمْعِيَّةُ للفَكِّ العُلْوِيّ

lacrimal lake البُحَيرَةُ الدَّمْعِيَّة

lacrimal margin of maxilla الحافَةُ الدَّمْعِيَّةُ للفَكِّ العُلْوِيّ

lacrimal nerve العَصَبُ الدَّمْعِيّ

lacrimal notch الثُّلْمَةُ الدَّمْعِيَّة

lacrimal notch of maxilla الثُّلْمَةُ الدَّمْعِيَّةُ الفَكِّ العُلْوِيّ

lacrimal papilla الحُلَيمَةُ الدَّمْعِيَّة

lacrimal process (processus lacrimalis conchae nasalis inferior) النَّاتِئُ الدَّمْعِيّ (النَّاتِئُ الدَّمْعِيُّ للمَحارَةِ الأَنْفِيَّةِ السُّفْلِيَّة)

lacrimal punctum النُّقْطَةُ الدَّمْعِيَّة

lacrimal sac كِيْسُ الدَّمْعِ

lacrimal secretion إِفْرازُ الدَّمع

lacrimal sulcus of lacrimal bone التَّلَمُ الدَّمْعِيُّ للعَظْم الدَّمْعِيّ

lacrimal sulcus of maxilla التَّلَمُ الدَّمْعِيُّ للفَكِّ العُلْوِيّ

lacrimal tubercle (papilla lacrimalis) الحُدَيبَةُ الدَّمْعِيَّة (الحُلَيمَةُ الدَّمْعِيَّة)

lacrimal vein الوَرِيدُ الدَّمْعِيّ

lacrimoconchal suture **الدَّرْزُ الدَّمْعِيُّ المَحارِيّ**

lacrimoethmoidal suture **الدَّرْزُ الدَّمْعِيُّ الغِرْبالِيّ**

lacrimomaxillary suture **الدَّرْزُ الدَّمْعِيُّ الفَكّ-عُلْوِيّ**

lacrimonasal **متعلق بكِيْسِ الدَّمعِ والأنف**

lacrimonasal duct (ductus nasolacrimalis) القَناةُ

الأَنْفِيَّةُ الدَّمْعِيَّة

lacrimoturbinal suture **الدَّرْزُ الدَّمْعِيُّ المَحارِيّ**

lactiferous **ناقِلٌ لِلَّبَن**

lactiferous duct قناةٌ ناقِلَةٌ لِلَّبَن

lactiferous sinus 1. جَيبٌ مُوَلِّدٌ لِلَّبَن 2. جَيبٌ ناقِلٌ لِلَّبَن

lacuna TA [pl. lacurae] **جَوْبَة** [ج: جَوْبات]

lacuna magna (fossa navicularis urethrae) الجَوْبَةُ العُظْمَى (الحُفرَةُ الزَّورَقِيَّةُ لِلإحْليل)

lacuna musculorum TA, lacuna of muscles الجَوْبَةُ العَضَلِيَّة

lacuna of vessels جَوْبَةُ الأَوْعِيَة

lacuna pharyngis الجَوْبَةُ البُلْعُومِيَّة

lacuna vasorum TA جَوْبَةُ الأَوْعِيَة (لمرور الأوعية الفخذية)

lacunae [sing. lacuna] **جَوْبات** [ف: جَوْبة]

lacunae laterales TA الجَوْباتُ الوَحْشِيَّة

lacunae of Morgagni (urethral lacunae) جَوْبات مورغاني (الجَوْباتُ الإحْليلِيَّة)

lacunae urethrales TA, lacunae of urethra الجَوْباتُ الإحْليلِيَّة

lacunar **جَوْبِيّ**

lacunar ligament of Gimbernat الرِّباطُ الجَوْبِيُّ لِخيمبيرنات

lacune **جَوْبَة**

lacunose **مُجَوَّب**

lacunula [pl. lacunulae] **جُوَيْبَة** [ج: جُوَيْبات]

lacunulae [sing. lacunula] **جُوَيْبات** [ف: جُوَيْبَة]

lacus TA [pl. lacus] **بُحَيرَة** [ج: بُحَيرات]

lacus lacrimalis TA البُحَيرَةُ الدَّمْعِيَّة

lacus seminalis البُحَيرَةُ المَنَوِيَّة (في المَهْبِل)

ladderlike **سُلَّمِيُّ الشَّكْل**

lagena **الحَوقَلَة** (جزء من الطرف العلوي من قناة القوقعة)

lageniform (flask-shaped) **حَوْقَلِيُّ الشَّكْل**

Laimer-Haeckerman area **بَاحَةُ لِيمر- هيكَرْمان** (في البلعوم السُّفليّ وأعلى المَريء)

Lalouette's pyramid (lobus pyramidalis glandulae thyroideae) **هَرَمُ لالويت** (الفصُّ الهَرَميُّ لِلدَّرَقِيَّة)

lambdoid **لَامِيّ**

lambdoid ligament (retinaculum musculorum extensorum pedis inferius) الرِّباطُ اللاَّمِيّ (قَيْدُ العَضَلَةِ الباسِطَةِ السُّفْلِيَّةِ لِلقَدَم)

lambdoid margin of occipital bone (margo lambdoideus squamae occipitalis) الحافَةُ اللاَّمِيَّةُ للعَظْمِ القذالِيّ (الحافَةُ اللاَّمِيَّةُ الصَّدَفِيَّةُ لِلعَظمِ القَذالِيّ)

lambdoid margin of parietal bone الحافَةُ اللاَّمِيَّةُ للعظْمِ الجِدارِيّ

lambdoid suture الدَّرْزُ اللَّامِيّ

lame **صَفيحَة**

lame foliacee (foliate lamina) الصَّفيحَةُ الوَرَقِيَّة (بنيَة السيج الصام التي توجد في بعض الوحمات)

lamel (lamella) **صُفاحَة**

lamellae [sing. lamella] **صُفاحات** [ف: صُفَاحَة]

lamellar **صُفاحِيّ**

lamellar bone (lamellated bone) عَظْمٌ صُفاحِيّ

lamellasome **جُسَيْمٌ صُفاحِيّ**

lamellated **صُفاحِيّ**

lamellated bone عَظْمٌ صُفاحِيّ

lamelliform **صُفاحِيُّ الشَّكْل**

lamellipodia [sing. lamellipodium] **أَقْدَامٌ صُفاحِيَّة** [ف: قَدَمٌ صُفَاحِيَّة] (في الخلية)

lamellipodium [pl. lamellipodia] **قَدَمٌ صُفاحِيَّة** [ج: أَقْدَامٌ صُفَاحِيَّة]

lamina TA [pl. lammae] **الصَّفيحَة** [ج: صَفَائح]

lamina affixa TA الصَّفيحَةُ المُثَبَّتَة (في الدماغ)

lamina alaris TA الصَّفيحَةُ الجَناحِيَّة

lamina anterior vaginae musculi recti abdominis TA صَفيحَةُ الغِمْدِ الأماميّ للعَضَلَةِ المُسْتَقيمةِ البَطْنِيَّة

lamina arcus vertebrae TA صَفيحَةُ قَوسِ الفِقْرَة

lamina basalis TA الصَّفيحَةُ القاعِدِيَّة

lamina basalis choroideae TA الصَّفيحَةُ القاعِدِيَّةُ لِلمَشيمِيَّة

lamina basalis corporis ciliaris TA الصَّفيحَةُ

القاعِدِيَّةُ للجِسْمِ الهَدَبِيّ
lamina basilaris ductus cochlearis TA الصَّفيحَةُ القاعِدِيَّةُ للقناةِ القَوقَعِيَّة
lamina cartilaginis cricoideae TA صَفيحَةُ الغُضْروفِ الحِلْقِيّ
lamina cartilaginis lateralis tubae auditivae TA الصَّفيحَةُ الوَحْشِيَّةُ لغُضْروفِ النَّفير
lamina cartilaginis medialis tubae auditivae TA الصَّفيحَةُ الإنْسِيَّةُ لغُضْروفِ النَّفير
lamina cartilaginis thyroideae dextra et sinistra TA صَفيحَةُ الغُضْروفِ الدَّرَقِيّ (اليُمْنَى واليُسْرَى)
lamina choroidea epithelialis thalami الصَّفيحَةُ المَشيمِيَّةُ الظِّهارِيَّةُ المِهادِيَّة
lamina choroidea epithelialis ventriculi lateralis الصَّفيحَةُ المَشيمَوِيَّةُ الظِّهارِيَّةُ للبُطَينِ الجانِبِي
lamina choroidea epithelialis ventriculi quarti الصَّفيحَةُ المَشيمَوِيَّةُ الظِّهارِيَّةُ للبُطَينِ الرَّابع
lamina choroidocapillaris TA الصَّفيحَةُ المَشيمَوِيَّةُ الشُّعَيرِيَّة
lamina cribrosa ossis ethmoidalis TA الصَّفيحَةُ المِصْفَوِيَّةُ للعَظْمِ الغِرْبالِيّ
lamina cribrosa sclerae TA الصَّفيحَةُ المِصْفَوِيَّةُ للصُّلْبَة
lamina dentalis الصَّفيحَةُ السِّنِّيَّة
lamina dentata (labium limbi vestibulare laminae spiralis) الصَّفيحَةُ المُسَنَّنَة (الشَّفَةُ الدِّهْليزِيَّةُ لِحُوفِ الصَّفيحَةِ الحَلَزونِيَّة)
lamina dura الصَّفيحَةُ الصُّلْبَة
lamina episcleralis TA الصَّفيحَةُ فَوقَ الصُّلْبَة
lamina externa cranii TA الصَّفيحَةُ القِحْفِيَّةُ الظَّاهِرَة
lamina externa ossium cranii الصَّفيحَةُ القِحْفِيَّةُ الظَّاهِرَة
lamina fibrocartilaginea interpubica (discus interpubicus) الصَّفيحَةُ اللِّيفِيَّةُ الغُضْروفِيَّةُ بينَ العانِيَّة (القُرْصُ العانِيّ)
lamina foliate (lame foliacee) الصَّفيحَةُ الوَرَقِيَّة
lamina fusca sclerae TA الصَّفيحَةُ السَّمْراءُ للصُّلْبَة
lamina granularis externa corticis cerebri TA الصَّفيحَةُ الحُبَيبِيَّةُ الظَّاهِرَةُ لِقِشْرَةِ المُخّ
lamina granularis interna corticis cerebri TA الصَّفيحَةُ الحُبَيبِيَّةُ الباطِنَةُ لِقِشْرَةِ المُخّ
lamina horizontalis ossis palatini TA الصَّفيحَةُ الأُفُقِيَّةُ للعَظْمِ الحَنَكِيّ
lamina interna cranii TA الصَّفيحَةُ القِحْفِيَّةُ الغائِرَة
lamina interna ossium cranii الصَّفيحَةُ القِحْفِيَّةُ الغائِرَة
lamina lateralis cartilaginis tubae auditivae الصَّفيحَةُ الوَحْشِيَّةُ لغُضْروفِ النَّفير
lamina lateralis processus pterygoidei TA الصَّفيحَةُ الوَحْشِيَّةُ للنَّاتِيءِ الجَناحِيّ
lamina limitans anterior corneae TA الصَّفيحَةُ المُحَدِّدَةُ الأَمامِيَّةُ للقَرْنِيَّة
lamina limitans posterior corneae TA الصَّفيحَةُ المُحَدِّدَةُ الخَلْفِيَّةُ للقَرْنِيَّة
lamina medialis cartilaginis tubae auditivae الصَّفيحَةُ الإنْسِيَّةُ لغُضْروفِ النَّفير
lamina medialis processus pterygoidei TA الصَّفيحَةُ الإنْسِيَّةُ للنَّاتِيءِ الجَناحِيّ
lamina medullaris lateralis corporis striati TA الصَّفيحَةُ النُّخاعِيَّةُ الوَحْشِيَّةُ للجِسْمِ المُخَطَّط
lamina medullaris medialis corporis striati TA الصَّفيحَةُ النُّخاعِيَّةُ الإنْسِيَّةُ للجِسْمِ المُخَطَّط
lamina medullaris transversa corporis quadrigemini الصَّفيحَةُ النُّخاعِيَّةُ المُسْتَعْرِضَةُ للجِسْمِ الرُّباعِيِّ التَّوائِم
lamina membranacea tubae auditivae TA الصَّفيحَةُ الغِشائِيَّةُ للنَّفير
lamina mesenterii propria الصَّفيحَةُ المَساريقِيَّةُ المَخْصُوصَة
lamina modioli TA صَفيحَةُ عِمادِ القَوقَعَة
lamina moleculars corticis cerebri TA الصَّفيحَةُ الجُزَيْئِيَّةُ للقِشْرةِ المُخِّيَّة
lamina multiformis corticis cerebri TA الصَّفيحَةُ

المُتَعَدِّدَةُ الأَشْكالِ لِلقِشْرَةِ المُخِّيَّة

lamina muscularis mucosae coli TA الصَّفيحَةُ العَضَلِيَّةُ المُخاطِيَّةُ لِلقَوْلُوْن

lamina muscularis mucosae esophagi TA الصَّفيحَةُ العَضَلِيَّةُ المُخاطِيَّةُ لِلمَريء

lamina muscularis mucosae gastris TA الصَّفيحَةُ العَضَلِيَّةُ المُخاطِيَّةُ لِلمَعِدَة

lamina muscularis mucosae intestini crassi TA الصَّفيحَةُ العَضَلِيَّةُ المُخاطِيَّةُ لِلمِعَى الغَليظ (لِلقَوْلُوْن)

lamina muscularis mucosae intestini recti الصَّفيحَةُ العَضَلِيَّةُ المُخاطِيَّةُ لِلمُسْتَقيم

lamina muscularis mucosae intestini tenuis TA الصَّفيحَةُ العَضَلِيَّةُ المُخاطِيَّةُ لِلمِعَى الدَّقيق

lamina muscularis mucosae TA الصَّفيحَةُ العَضَلِيَّةُ المُخاطِيَّة

lamina muscularis mucosae oesophagi TA الصَّفيحَةُ العَضَلِيَّةُ المُخاطِيَّةُ لِلمَريء

lamina muscularis mucosae recti TA الصَّفيحَةُ العَضَلِيَّةُ المُخاطِيَّةُ لِلمُسْتَقيم

lamina of cricoid cartilage صَفيحَةُ الغُضْروفِ الحِلَقِيّ

lamina of septum pellucidum صَفيحَةُ الحاجِزِ الشَّفَّاف

lamina of thyroid cartilage صَفيحَةُ الغُضْروفِ الدَّرَقِيّ

lamina of vertebral arch صَفيحَةُ قَوسِ الفِقْرَة

lamina orbitalis ossis ethmoidalis TA الصَّفيحَةُ الحَجاجِيَّةُ لِلعَظْمِ الغرْبالي

lamina parietalis pericardii serosi TA الصَّفيحَةُ الجِدارِيَّةُ المَصْلِيَّةُ لِلتَّامور

lamina parietalis tunicae vaginalis propriae testis الصَّفيحَةُ الجِدارِيَّةُ لِلغِلالَةِ الغِمْدِيَّةِ لِلخُصْيَة

lamina parietalis tunicae vaginalis testis TA الصَّفيحَةُ الجِدارِيَّةُ لِلغِلالَةِ الغِمْدِيَّةِ لِلخُصْيَة

lamina perpendicularis ossis ethmoidalis TA الصَّفيحَةُ العَمُودِيَّةُ لِلعَظْمِ الغِرْبالِيّ

lamina perpendicularis ossis palatini TA الصَّفيحَةُ العَمودِيَّةُ لِلعَظْمِ الحَنَكِيّ

lamina plexiformis corticis cerebri TA الصَّفيحَةُ الضَّفيرِيَّةُ الشَّكْلِ لِلقِشْرَةِ المُخِّيَّة

lamina posterior vaginae musculi recti abdominis TA الصَّفيحَةُ الخَلْفِيَّةُ لِغِمْدِ العَضَلَةِ المُسْتَقيمَةِ البَطْنِيَّة

lamina pretrachealis fasciae cervicalis TA الصَّفيحَةُ أمامَ الرُّغامِيَّةِ لِلِّفافَةِ الرَّقَبِيَّة

lamina prevertebralis fasciae cervicalis TA الصَّفيحَةُ أمامَ الفِقْرِيَّةُ لِلِّفافَةِ لرَّقَبِيَّة

lamina profunda fasciae temporalis TA الصَّفيحَةُ العَميقَةُ لِلِّفافَةِ الصُّدْغِيَّة

lamina profunda musculi levatoris palpebrae superioris TA الصَّفيحَةُ العَميقَةُ لِلعَضَلَةِ الرَّافِعَةِ لِلجَفْنِ العُلْوِيّ

lamina propria membranae tympani الصَّفيحَةُ المَخْصوصَةُ لِغِشاءِ الطَّبْل

lamina propria mucosae TA الصَّفيحَةُ المُخاطِيَّةُ المخْصُوصَةُ

lamina pyramidalis externa corticis cerebri TA الصَّفيحَةُ الهَرَمِيَّةُ الظَّاهِرَةُ لِقِشْرَةِ المُخّ

lamina pyramidalis ganglionaris corticis cerebri TA الصَّفيحَةُ الهَرَمِيَّةُ العُقَدِيَّةُ لِقِشْرَةِ المُخّ

lamina pyramidalis interna corticis cerebri TA الصَّفيحَةُ الهَرَمِيَّةُ الباطِنَةُ لِقِشْرَةِ المُخّ

lamina reticularis الصَّفيحَةُ الشَّبَكِيَّة

lamina rostralis الصَّفيحَةُ المِنْقارِيَّة

lamina septi pellucidi TA صَفيحَةُ الحاجِزِ الشَّفَّاف

lamina spiralis ossea TA الصَّفيحَةُ الحَلَزُونِيَّةُ العَظْمِيَّة

lamina spiralis secundaria TA الصَّفيحَةُ الحَلَزُونِيَّةُ الثَّانَوِيَّة

lamina superficialis fasciae cervicalis TA الصَّفيحَةُ السَّطْحِيَّةُ لِلِّفافَةِ الرَّقَبِيَّة

lamina superficialis fasciae temporalis TA الصَّفيحَةُ السَّطْحِيَّةُ لِلِّفافَةِ الصُّدْغِيَّة

lamina superficialis musculi levatoris palpebrae superioris TA الصَّفيحَةُ السَّطْحِيَّةُ لِلعَضَلَةِ الرَّافِعَةِ لِلجَفْنِ العُلْوِيّ

lamina suprachoroidea TA الصَّفيحَةُ فَوقَ المَشيمِيَّة
lamina supraneuroporica الصَّفيحَةُ فَوقَ المَسَمّ العَصَبِيّ
lamina tectalis mesencephali TA صَفيحَةُ سَقْفِ الدِّماغِ المُتَوَسِّط
lamina terminalis hypothalami TA الصَّفيحَةُ الانْتِهائِيَّةُ لِلوطاء
lamina tragi TA, lamina tragica صَفيحَةُ الزَّنَمَة
lamina vasculosa chorioideae الصَّفيحَةُ الوِعائِيَّةُ المَشيمِيَّة
lamina vasculosa choroideae TA الصَّفيحَةُ الوِعائِيَّةُ لِلمَشيمِيَّة
lamina vasculosa testis (tunica vasculosa testis) الصَّفيحَةُ الوِعائِيَّةُ للخُصْيَة (الغِلالَةُ الوِعائِيَّةُ للخُصْيَة)
lamina visceralis pericardii TA الصَّفيحَةُ الحَشَوِيَّةُ للتَّأمور
lamina visceralis tunicae vaginalis propriae testis TA الصَّفيحَةُ الحَشَوِيَّةُ لِلغِلالَةِ الغِمْدِيَّةِ المَخْصوصَةِ للخُصْيَة
lamina visceralis tunicae vaginalis testis الصَّفيحَةُ الحَشَوِيَّةُ للغِلالَةِ الغِمْدِيَّةِ للخُصْيَة
lamina vitrea الصَّفيحَةُ الزُّجاجِيَّة
lamina zonalis of cerebellum الصَّفيحَةُ المَنْطِقِيَّةُ لِلمُخَيخ

laminae [sing. lamina] **صَفائِح** [ف: صَفيحَة]
laminae albae cerebelli TA الصَّفائِحُ البَيْضاءُ المُخَيخِيَّة
laminae mediastinales الصَّفائِحُ المَنْصِفِيَّة
laminae medullares thalami interna et externa TA الصَّفائِحُ النُّخاعِيَّةُ المِهادِيَّةُ الغائِرَةُ والظّاهِرَةُ

laminar (laminate) **صَفائِحِيّ**

lamination **اصْطِفاح؛ انْتِظامٌ صَفائِحِيّ**

lanceolate **سِنانِيُّ الشَّكْل**

Landzert's fossa (recessus paraduodenalis) **حُفْرَةُ لاندزيرت** (الرَّدْبُ المُجاوِرُ لِلإثْناعَشَرِيّ)

Langenbeck's triangle **مُثَلَّثُ لاغنبيك** (في الفخذ)

Langer's muscle **عَضَلَةُ لانْغَر** (ألياف عضلية تمتد من العضلة الصدرية الكبيرة إلى مغرز العضلة الظهرية العريضة)

Langerhans' islets **جُزُرُ لانغرهانس**

language **لُغَة**
language area باحَةُ اللُّغَة
language zone مِنْطَقَةُ اللُّغَة

laniary **مُمَزِّقَة** (سن)

lanuginous **أَزْغَب**

lanugo TA **زَغَب**

lanulous **أَزْغَب**

laparo- سابقة بمعنى **البَطْن**

large **كَبير**
large bowel الأَمْعاءُ الغَليظَة
large intestine المِعَى الغَليظ

Larrey's cleft (trigonum sternocostale) **فَلْحُ لاري** (المُثَلَّثُ القَصِّيُّ الضِّلْعِيّ)

laryngeal **حَنْجَرِيّ**
laryngeal artery الشِّرْيانُ الحَنْجَرِيّ
laryngeal cartilage of Luschka (cartilago sesamoidea ligamenti vocalis) الغُضْروفُ الحَنْجَرِيُّ بحسب لُوشكا (الغُضْروفُ السِّمْسِمانِيُّ لِلحَبْلِ الصَّوتِيّ)
laryngeal cavity جَوفُ الحَنْجَرَة
laryngeal commissure الصِّوارُ الحَنْجَرِيّ
laryngeal follicle جُرَيبٌ حَنْجَرِيّ
laryngeal nucleus النَّواةُ الحَنْجَرِيَّة
laryngeal plexus الضَّفيرَةُ الحَنْجَرِيَّة
laryngeal pouch (sacculus laryngis) الجَيبَةُ الحَنْجَرِيَّة (الكُيَيس الحَنْجَرِيّ)
laryngeal prominence, laryngeal protuberance النّاشِزَةُ الحَنْجَرِيَّة؛ الحَرْقَدَة
laryngeal region النّاحِيَةُ الحَنْجَرِيَّة
laryngeal sac (ventriculus laryngis) كيسُ الحَنْجَرَة (بُطَين الحَنْجَرَة)
laryngeal saccule (saccule of larynx) الكُيَيْسُ الحَنْجَرِيّ
laryngeal sphincter المَصَرَّةُ الحَنْجَرِيَّة

laryngeal web وَتَرَةُ الحَنْجَرَة

larynges [sing. larynx] **حَناجِر** [ف: حَنْجَرَة]

laryngopharyngeal **حَنْجَرِيٌ بُلْعومِيٌّ**

laryngopharyngeal cavity الجَوفُ الحَنجَرِيُّ البُلْعومِيّ

laryngopharyngeal recess الرَّدْبُ الحَنْجَرِيُّ البُلْعومِيّ

laryngopharyngeus (musculus constrictor pharyngis inferior) **مُضَيِّقَةُ الحَنْجَرَةِ السُّفْلِيَّة** (عضلة)

laryngotracheal **حَنْجَرِيٌّ رُغامِيّ**

laryngotracheal groove التَّلَمُ الحَنْجَرِيُّ الرُّغامِيّ

larynx TA [pl. larynges] **الحَنْجَرَة** [ج. حَناجر]

lash (eye lash) **أَهْدابُ العَين**

laterad **نَحْوَ الجانِب**

lateral **وَحْشِيّ؛ جانِبِيّ**

lateral angle of border of tibia الزَّاوِيَةُ الوَحْشِيَّةُ



larynx الحنجرة

larynx and thyroid gland الحنجرة والغدة الدرقية

التَّلَمُ الوَحْشِيُّ للجَيبِ (sulcus sinus transversi)
الوَحْشِيِّ لِلعَظْمِ الصُّدْغِيِّ (تَلَمُ الجَيبِ المُسْتَعْرِض)

lateral groove for sigmoidal part of lateral sinus
التَّلَمُ الوَحْشِيُّ للجُزْءِ السِّينِيِّ للجَيبِ الوَحْشِي

lateral head of gastrocnemius muscle الرَّأسُ الوَحْشِيُّ لعَضَلَةِ السَّاق

lateral head of triceps brachii muscle الرَّأسُ الوَحْشِيُّ للعَضَلَةِ الثُّلاَثِيَّةِ الرُّؤوسِ العَضُدِيَّة

lateral head of triceps extensor cubiti muscle
الرَّأسُ الوَحْشِيُّ للعَضَلَةِ الثُّلاَثِيَّةِ الرُّؤوسِ الباسِطَةِ للمِرْفَق

lateral horn القَرْنُ الوَحْشِيّ

lateral horn of coccyx القَرْنُ الوَحْشِيُّ للعُصْعُص

lateral horn of hyoid bone القَرْنُ الوَحْشِيُّ للعَظْمِ اللاّمِيّ

lateral horn of spinal cord القَرْنُ الوَحْشِيُّ للنُّخاع

lateral horn of uterus القَرْنُ الوَحْشِيُّ للرَّحِم

lateral incisor القاطِعَةُ الوَحْشِيَّة (الرَّبَعِيَّة) [ج: الرَّباعِيّات]

lateral incisure of sternum (incisura clavicularis sterni) الثُّلْمَةُ الوَحْشِيَّةُ للقَصّ (الثُّلْمَةُ التَّرْقُوِيَّةُ لِلقَصّ)

lateral lacunae الجَوْباتُ الوَحْشِيَّة

lateral lamina of cartilage of auditory tube
الصَّفيحَةُ الوَحْشِيَّةُ لغُضروفِ النَّفير

lateral lamina of pterygoid process الصَّفيحَةُ الوَحْشِيَّةُ للنّاتِىءِ الجَناحِيّ

lateral lemniscus الفَتيلُ الوَحْشِيّ

lateral ligament الرِّباطُ الوَحْشِيّ

lateral ligament of ankle joint (ligamentum laterale articulationis talocruralis) الرِّباطُ الوَحْشِيُّ للمَفْصِلِ الكاحِلِيِّ السّاقِيّ

lateral ligament of malleus الرِّباطُ الوَحْشِيُّ المِطْرَقِيّ

lateral ligament of temporomandibular articulation الرِّباطُ الوَحْشِيُّ للمَفْصِلِ الصُّدْغِيِّ الفَكِّيّ

lateral lingual tubercles دَرَناتٌ لِسانِيَّةٌ وَحْشِيَّةٌ

lateral lip of linea aspera of femur الشَّفَةُ الوَحْشِيَّةُ للخَطِّ الخَشِنِ الفَخِذِيّ

لحافةِ الظُّنْبُوب

lateral angle of eye الزّاوِيَةُ الوَحْشِيَّةُ للعَين (اللِّحاظ)

lateral angle of humerus الزّاوِيَةُ الوَحْشِيَّةُ للعَضُد

lateral angle of scapula الزّاوِيَةُ الوَحْشِيَّةُ للكَتِف

lateral bursa of gastrocnemius muscle الجِرابُ الوَحْشِيُّ لعَضَلَةِ السّاق

lateral canthus اللِّحاظ؛ الزّاوِيَةُ الوَحْشِيةُ للعَيْن

lateral cartilage of nose الغُضْروفُ الوَحْشِيُّ للأَنْف

lateral cleft lip الشَّفَةُ المَشْقوقَة الجانب

lateral column العَمُودُ الوَحْشِيّ

lateral column of spinal cord العَمودُ الوَحْشِيُّ للنُّخاع

lateral commissure of eyelids صِوارُ الجَفْنَينِ الوَحْشِيُّ

lateral condyle اللُّقْمَةُ الوَحْشِيَّة

lateral condyle of femur (condylus lateralis femoris) لُقْمَةُ الفَخِذِ الوَحْشِيَّة

lateral condyle of humerus لُقْمَةُ العَضُدِ الوَحْشِيَّة

lateral condyle of tibia لُقْمَةُ الظُّنْبوبِ الوَحْشِيَّة

lateral cord الحَبْلُ الوَحْشِيُّ (في الضفيرة العضدية)

lateral crest العُرْفُ الوَحْشِيّ

lateral crest of fibula (margo posterior fibulae)
العُرْفُ الوَحْشِيُّ للشَّظِيَّة (الحافةُ الخَلْفِيَّةُ لِلشَّظِيَّة)

lateral crus of greater alar cartilage السّاقُ الوَحْشِيَّةُ للغُضْروفِ الجَناحِيِّ الكَبير

lateral crus of superficial inguinal ring السّاقُ الوَحْشِيَّةُ للحَلْقَةِ الأُرْبِيَّةِ السَّطْحِيَّة

lateral enamel strand (lateral dental lamina) طاقُ الميناءِ الوَحْشِيّ (الصَّفيحَةُ السِّنِّيَّةُ الوَحْشِيَّة)

lateral epicondyle of femur لُقَيمَةُ الفَخِذِ الوَحْشِيَّة

lateral epicondyle of humerus لُقَيمَةُ العَضُدِ الوَحْشِيَّة

lateral fissure الشَّقُّ الوَحْشِيّ

lateral fissure of cerebrum الشَّقُّ الوَحْشِيُّ للمُخّ

lateral flexion ثَنْيٌ جانِبِيّ؛ ثَنْيٌ وَحْشِيّ

lateral fossa of cerebrum الحُفْرَةُ الوَحْشِيَّةُ للمُخّ

lateral funiculus of medullae oblongata الحَبْلَةُ الوَحْشِيَّةُ للبَصَلَة

lateral groove for lateral sinus of occipital bone

lateral malleolus الكَعْبُ الوَحْشِيّ

lateral malleolus of fibula الكَعْبُ الشَّظَوِيُّ الوَحْشِيّ

lateral margin of orbit الحافَةُ الوَحْشِيَّةُ للحَجاج

lateral mass of atlas الكُتْلَةُ الوَحْشِيَّةُ للفَهْقَة

lateral mass of sacrum (pars lateralis ossis sacri) الكُتْلَةُ الوَحْشِيَّةُ للعَجُز (الجُزءُ الوَحْشِيُّ لِعَظْمِ العَجُز)

lateral mass of vertebrae (pediculus arcus vertebrae) الكُتْلَةُ الوَحْشِيَّةُ للفِقْرَة (عُنَيقَةُ قَوسِ الفِقْرَة)

lateral meniscofemoral ligament (ligamentum meniscofemorale posterius) الرِّباطُ الهِلالَوِيُّ الفَخِذِيُّ الوَحْشِيُّ (الرِّباطُ الهِلالَوِيُّ الفَخِذِيُّ السُّفْلِيّ)

lateral meniscus الهِلالَةُ الوَحْشِيَّة

lateral meniscus of knee joint الهِلالَةُ الوَحْشِيَّةُ لِفَصِلِ الرُّكْبَة

lateral nasal cartilage الغُضْرُوفُ الأَنْفِيُّ الوَحْشِيّ

lateral nasal process النَّاتِئُ الأَنْفِيُّ الوَحْشِيّ

lateral neck of vertebra (pediculus arcus vertebrae) العُنُقُ الوَحْشِيُّ للفِقْرَة (عُنَيْقَةُ قَوسِ الفِقْرَة)

lateral nucleus النَّواةُ الوَحْشِيَّة

lateral occlusion إطْباقٌ جانِبِيّ

lateral orbital tubercle الحُدَيبَةُ الحَجاجِيَّةُ الوَحْشِيَّة

lateral palpebral tubercle الحُدَيبَةُ الجَفْنِيَّةُ الوَحْشِيَّة

lateral part of occipital bone الجُزْءُ الوَحْشِيُّ للعَظْمِ القَذالِيّ

lateral plate الصَّفيحَةُ الوَحْشِيَّة

lateral plexus الضَّفيرَةُ الوَحْشِيَّة

lateral process of calcaneus (sustentaculum tali) النَّاتِئُ الوَحْشِيُّ للعَقِب (مِعْلاقُ العَقِب)

lateral process of mammary gland (processus lateralis glandulae mammariae) النَّاتِئُ الوَحْشِيُّ للثَّدْي

lateral profile مَنْظَرٌ جانِبِيّ

lateral sacral crest العُرْفُ الوَحْشِيُّ للعَجُز

lateral sinus الجَيْبُ الوَحْشِيّ

lateral sulcus التَّلَمُ الوَحْشِيّ

lateral sulcus for sigmoidal part of lateral sinus التَّلَمُ الوَحْشِيُّ للجُزْءِ السِّينِيِّ للجَيبِ الوَحْشِيّ

lateral surface السَّطْحُ الوَحْشِيّ؛ سَطْحٌ جانِبِيّ

lateral ventricle البُطَينُ الوَحْشِيّ

lateral ventricle of cerebrum البُطَينُ المُخِّيُّ الجانِبِيّ

lateral wall جِدارٌ جانِبِيّ

lateral wing of sacrum الجَناحُ الوَحْشِيُّ للعَجُز

lateral wing of sphenoid bone الجَناحُ الوَحْشِيُّ للعَظْمِ الوَتِدِيّ

lateralis TA **وَحْشِيّ** (في الأسماء التشريحية)

lateralward **نَحْوَ الجانِب**

latero- سابقة بمعنى **الجانِب**

lateroabdominal **بَطْنِيٌّ جانِبِيّ**

laterodorsal **ظَهْرِيٌّ جانِبِيّ**

lateromarginal متعلق **بالهامِشِ الجانِبِيّ**

Latham's circle **دائِرَةُ لاثام** (مساحة أصمية القلب عند الفحص بالقرع)

latissimus dorsi muscle **العَضَلَةُ الظَّهْرِيَّةُ العَرِيضَة**

latissimus TA **عَريض**

lattice **شُبَيكَة**

latus TA [pl. latera] **الخاصِرَة** [ث: خاصِرَتان؛ ج: خَواصِر]

Lauth's ligament (ligamentum transversum atlantis) **رِباطُ لوت** (الرِّباطُ الفَهْقِيُّ المُسْتَعْرِض)

laxator **مُرْخٍ؛ مُرْخِيَة**

laxator tympani major (ligamentum mallei anterius TA) مُرْخِي الطَّبْلَةِ الكَبير (الرِّباطُ المِطْرَقِيُّ الأَمامِيّ)

laxator tympani minor (ligamentum mallei laterale TA) مُرْخِي الطَّبْلَةِ الصَّغير (الرِّباطُ المِطْرَقِيُّ الوَحْشِيّ)

layer **طَبَقَة**

layer of rods and cones طَبَقَةُ النَّبابيتِ والمَخاريط

leaflet **وُرَيقَة**

leaflike **وَرَقِيُّ الشَّكل**

leash **مَضْفُورَة**

Leber's plexus **ضَفيرَةُ ليبر** (بين الجسم الهدبي والصلبة في العين)

leeway space **حَيِّزُ التَّفاوُت** [أسنان]

left **أَيسَر؛ يُسْرى**

left auricle of heart أُذَينَةُ الأُذينِ الأيسَر
left flexure of colon الثَّنيَةُ القَوْلُونِيَّةُ اليُسْرَى
left heart القَلْبُ الأيسَر
left surface of heart السَّطْحُ الأيسَرُ للقَلب
left ventricle of heart البُطَينُ القَلْبِيُّ الأيسَر
lemnisci [sing. lemniscus] **فَتائِل** [ف: فَتيل]
lemniscus TA [pl. lemnisci] **فَتيل** [ج: فَتائِل]
lemniscus lateralis TA الفَتيلُ الوَحْشِيّ
lemniscus medialis TA الفَتيلُ الإِنْسِيّ
lemniscus sensitivus الفَتيلُ الحِسِّيّ
lemniscus spinalis TA الفَتيلُ النُّخاعِيّ
lemniscus trigeminalis TA الفَتيلُ الثُّلاثِيُّ التَّوائِم
length **طول**
length-breadth index مَنْسَبُ الطُّولِ إلى العَرْض
length-height index مَنْسَبُ الطُّولِ إلى الارْتِفاع
Lennhoff's index **مَنْسَبُ لينهوف**
length receptor مُسْتَقْبِلَةُ التَّطْويل
lens **عَدَسَة**
lens apparatus جِهازُ العَدَسَة (في العَين)
lens nucleus نَواةُ العَدَسَة (في العين)
lens pit وَهْدَةُ العَدَسَة
lens whorl دُوَّارَةُ العَدَسَة
lens zonule النُّطَيقَةُ العَدَسِيَّة
lenticula **النَّواةُ العَدَسِيَّة**
lenticular **عَدَسِيّ**
lenticular bone of hand (os pisiforme TA) العَظْمُ العَدَسِيُّ في اليَد (العَظْمُ الحِمِّصِيّ)
lenticular capsule مِحْفَظَةُ العَدَسَة
lenticular fasciculus الحُزْمَةُ العَدَسِيَّة
lenticular loop العُرْوَةُ العَدَسِيَّة
lenticular nucleus النَّواةُ العَدَسِيَّة
lenticular papillae الحُلَيماتُ العَدَسِيَّة
lenticular process of incus النَّاتِئُ العَدَسِيُّ للسِّنْدان
lenticuli [sing. lenticulus] **عُدَيسات** [ف: عُدَيْسَة]
lenticulo- سابقة بمعنى **عَدَسِيّ**
lenticulo-optic **عَدَسِيٌّ بَصَرِيّ**
lenticulostriate **عَدَسِيٌّ مُخَطَّطِيّ**
lenticulostriate artery الشِّرْيانُ العَدَسِيُّ المُخَطَّطِيّ
lenticulothalamic **عَدَسِيٌّ مِهادِيّ**
lenticulothalamic tract السَّبيلُ العَدَسِيُّ المِهادِيّ
lenticulus [pl. lenticuli] **عُدَيسَة** [ج: عُدَيْسات]
lentiform **عَدَسِيُّ الشَّكل**
lentiform bone العَظْمُ العَدَسِيُّ الشَّكْل
lentiform nodule (processus lenticularis-incudis) العُقَيْدَةُ العَدَسِيَّة (النَّاتِئُ العَدَسِيُّ السِّنْدانِيّ)
lentiform nucleus النَّواةُ العدَسِيَّه
Leonardo's band (trabecula septomarginalis) **شَريطُ ليوناردو** (التَّربيقُ الحاجِزِيُّ الحافِيّ)
leptomeningeal متعلق **بالسَّحايا الرَّقيقَة**
leptomeninges [sing. leptomeninx] **السَّحايا الرَّقيقَة** [ف. سِحاءَة رقيقة]
leptomeninx [pl. leptomeninges] **سِحاءَةٌ رَقيقَة** [ج: سَحايا رقيقة]
lesser **أَصْغَر، صُغْرَى**
lesser circle of iris الدَّائِرَةُ القُزَحِيَّةِ الصُّغْرَى
lesser cornu القَرْنُ الصَّغير
lesser curvature الانْحِناءُ الصَّغير
lesser curvature of stomach (curvatura gastrica minor TA) الانْحِناءُ الصَّغيرُ للمَعِدَة
lesser epiploon الثَّرْبُ الصَّغير
lesser horn of hyoid bone القَرْنُ الصَّغيرُ للعَظْمِ اللاَّمِيّ
lesser lip of pudendum الشُّفْرُ الصَّغِيْر
lesser omentum الثَّرْبُ الصَّغير
lesser ring of iris الحَلَقَةُ الصُّغْرَى للقُزَحِيَّة
lesser sac of peritoneal cavity (omental bursa) الكيسُ الصَّغيرُ لجَوفِ الصِّفاق (الجِرابُ الثَّرْبِيّ)
lesser trochanter المَدْوَرُ الصَّغير
lesser tubercle الحُدَيبَةُ الصَّغيرَة
lesser tubercle of calcaneus (processus lateralis tuberis calcanei) الحُدَيبَةُ الصُّغْرَى للعَقِبِيّ (النَّاتِئُ الوَحْشِيُّ لِحَدَبَةِ العَقِبِيّ)
lesser tuberosity of humerus (tuberculum minus

humeri) الأُحْدوبَةُ الصَّغِيْرَةُ للعَضُدِيّ (الحُدَيبَةُ الصَّغِيْرَة لِلعَضُدِيّ)

lesser vertebral incisure (incisura vertebralis superior) الثُّلْمَةُ الفِقْرِيَّةُ الصَّغيرَة (الثُّلْمَةُ الفِقْرِيَّةُ العُلْوِيَّة)

lesser wing الجَناحُ الصَّغير

lesser wing of sphenoid bone الجَناحُ الصَّغِيْرُ للعَظْمِ الوَتِدِيّ

Lesser's triangle **مُثَلَّثُ ليسَر** (تحت اللسان)

Lesshaft's space **حَيِّزُ ليسهافت** (في الناحية القطنية)

leucocytes **كريات الدم البيضاء**

leuko- سابقة بمعنى **أَبْيَض؛ بَيْضاء**

lev- سابقة بمعنى **اليَسار**

levator **رافِع؛ الرَّافِعَة** (عضلة)

levator ani muscle العَضَلَةُ الرَّافِعَةُ للشَّرْج

levator muscle of angle of mouth العَضَلَةُ الرَّافِعَةُ لزَاوِيَةِ الفَم

levator muscle of prostate العَضَلَةُ الرَّافِعَةُ لِلبرُوسْتاتَة

levator muscle of scapula العَضَلَةُ الرَّافِعَةُ لِلكَتِف

levator muscle of thyroid gland العَضَلَةُ الرَّافِعَةُ للغُدَّةِ الدَّرَقِيَّة

levator muscle of upper eyelid العَضَلَةُ الرَّافِعَةُ للجَفْنِ العُلْوِيّ

levator muscle of upper lip العَضَلَةُ الرَّافِعَةُ للشَّفَةِ العُلْوِيَّة

levator muscle of upper lip and ala of nose العَضَلَةُ الرَّافِعَةُ للشَّفَةِ العُلْوِيَّةِ ولجَناحِ الأَنْف

levator muscle of velum palatinum العَضَلَةُ الرَّافِعَةُ للحَفَّافِ (لعَضَلَةُ الرَّافِعَةُ لِشِراعِ الحَنَك)

levator TA **رافِع؛ الرَّافِعَة** (عضلة)

levatores [sing. levator] **رافِعات** [ف: رافعة]

levo- سابقة بمعنى **اليَسَار**

lid **جَفْن**

Lieberkuhns ampulla **أَمْبولَةُ لِيبِرْكُون**

Liebermeister's grooves **أَثلامُ لِيبرمايسْتِر** (في الكَبِد)

lien **طِحال**

lien accessorius TA (splen accessorius) طِحالٌ إضافِيّ

lien mobilis (floating spleen) طِحالٌ سائِب

lien succenturiatus (accessory spleen) طِحالٌ إضافِيّ

lien سابقة بمعنى الطِّحَال

lienal **طِحالِيّ**

lienal plexus (plexus lienalis TA) الضَّفِيرَةُ الطِّحالِيَّة

lienal recess الرَّدْبُ الطِّحالِيّ

lienculus (lien accessorius) **طُحَيْل** (طِحالٌ إضافِيّ)

lieno- سابقة بمعنى **الطِّحَال**

lienointestinal (splenointestinal) **طِحالِيٌّ مِعَوِيّ**

lienopancreatic **طِحالِيٌّ بَنْكرياسِيّ**

lienophrenic ligament **الرِّباطُ الطِّحالِيُّ الحِجابِيّ**

lienorenal ligament **الرِّباطُ الطِّحالِيُّ الكُلْوِيّ**

lienunculus (accessory spleen) **طُحَيْل** (طِحالٌ إضافِيّ)

Lieutaud's body (trigonum vesicae) **جِسْمُ ليوتو** (المُثَلَّثُ المَثانِيّ)


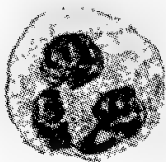

neutrophil granulocyte
عَدِلة مُحَبَّبَة


eosinophil granulocyte
يوزينيَّة مُحَبَّبَة


basophil granulocyte
قَعِدَة مُحَبَّبَة


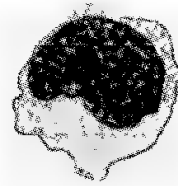

monocyte
وحيدَة


lymphocyte
لِمفاوِيَّة

types of (blood) leucocytes **أنواع كريات الدم البيضاء**

Lieutaud's luette (uvula vesicae) **لَهاةُ ليوتو** (لَهاةُ المَثانَة)
Lieutaud's triangle **مُثَلَّثُ ليوتو** (في المثانة)
lig (ligament) مختصر **رِباط**
ligament **رِباط** [ج: أَرْبِطَة]

accessory ligament رِباطٌ إِضافِيّ
accessory ligament of humerus (ligamentum coracohumerale) الرِّباطُ الإِضافِيُّ للعَضُد (الرِّباطُ الغُرابِيُّ العَضُدِي)
accessory ligaments of digits of hand الأَرْبِطَةُ الإِضافية لأَصابعِ اليَدِ
accessory ligaments of metacarpophalangeal joints (ligamenta collateralia articulationum metacarpophalangealium) الأَرْبِطَةُ الإِضافِيَّةُ للمَفاصِلِ السِّنْعِيَّةِ السُّلامِيَّة (الأَرْبِطَةُ الجانِبِيَّةُ لِلمفاصِلِ السِّنْعِيَّةِ السُّلامِيَّة)
acromioclavicular ligament الرِّباطُ الأَخْرَمِيُّ التَّرْقُوِيّ
acromiocoracoid ligament الرِّباطُ الأَخْرَمِيُّ الغُرابِيّ
adipose ligament of knee (of Cruveilhier) الرِّباطُ الشَّحْمِيُّ للرُّكْبَةِ لكرُوفييه (الثَّنْيَةُ الزَّلِيلِيَّةُ تَحْتَ الرَّضَفَة)
alar ligaments الأَرْبِطَةُ الجَناحِيَّة
alar ligaments of knee (plicae alares) الأَرْبِطَةُ الجَناحِيَّةُ للرُّكْبَة (الثَّنْياتُ الجَناحِيَّة)
alveolodental ligament (periodontal ligament) الرِّباطُ السِّنْخِيُّ السِّنِّي (رِباطُ دَواعِمِ السِّنّ)
annular ligament رِباطٌ حَلَقِيّ
annular ligament of base of stapes (ligamentum annulare stapedis) الرِّباطُ الحَلَقِيُّ لقاعِدَةِ الرِّكاب (الرِّباطُ الحَلَقِيُّ الرِّكابِيّ)
annular ligament of femur (zona orbicularis articulationis coxae) الرِّباطُ الحَلَقِيُّ الفَخْذِيّ (المِنْطَقَةُ الدُّوَيْرِيَّةُ لِمَفْصِلِ الوَرِك)
annular ligament of finger (pars annularis vaginae fibrosae digitorum manus) الرِّباطُ الحَلَقِيُّ الإِصْبَعِيّ (الجُزْءُ الحَلَقِيُّ لِلأَغْمادِ اللِّيفِيَّةِ لأَصابعِ اليَد)
annular ligament of radius الرِّباطُ الحَلَقِيُّ الكُعْبُرِيّ
annular ligament of stapes الرِّباطُ الحَلَقِيُّ الرِّكابِيّ
annular ligaments of digits of foot (pars annularis vaginae fibrosae digitorum pedis) الأَرْبِطَةُ الحَلَقِيَّةُ لأَصابعِ القَدَم (الجُزْءُ الحَلَقِيُّ لِلأَغْمادِ اللِّيفِيَّةِ لأَصابعِ القَدَم)
annular ligaments of digits of hand (pars annularis vaginae fibrosae digitorum manus) الأَرْبِطَةُ الحَلَقِيَّةُ لأَصابعِ اليَدِ (الجُزْءُ الحَلَقِيُّ لِلأَغْمادِ اللِّيفِيَّةِ لأَصابعِ اليَد)
annular ligaments of tendon sheaths of fingers (pars annularis vaginae fibrosae digitorum manus) الأَرْبِطَةُ الحَلَقِيَّةُ لأَغْمادِ أَوتارِ الأَصابع (الجُزْءُ الحَلَقِيُّ لِلأَغْمِدِ اللِّيفِيَّةِ لأَصابعِ اليَد)
anococcygeal ligament الرِّباطُ الشَّرَجِيُّ العُصْعُصِيّ
anterior annular ligament of tarsus (retinaculum musculorum extensorum pedis inferius) الرِّباطُ الحَلَقِيُّ الكاحِلِيُّ الأَمامِيّ (القَيْدُ السُّفْلِيُّ لِلعَضَلَةِ الباسِطَةِ للقَدَم)
anterior cervical ligament (membrana tectoria) الرِّباطُ الرَّقَبِيُّ الأَمامِيّ (الغِشاءُ السَّقْفِيّ)
anterior costocentral ligament (ligamentum capitis costae radiatum) الرِّباطُ الأَمامِيُّ المَرْكَزِيُّ الضِّلْعِيّ (الرِّباطُ المُتَشَعِّعُ بِرأسِ الضِّلْع)
anterior costotransverse ligament الرِّباطُ الضِّلْعِيُّ المُسْتَعْرِضِيُّ الأَمامِيّ
anterior cruciate ligament of knee الرِّباطُ التَّصالُبِيُّ الأَمامِيُّ للرُّكْبَة
anterior fibrous ligament (ligamentum sternoclaviculare anterius) الرِّباطُ اللِّيفِيُّ الأَمامِيّ (الرِّباطُ القَصِّيُّ التَّرْقُوِيُّ الأَمامِيّ)
anterior iliosacral ligaments (ligamenta sacroiliaca anteriora) الأَرْبِطَةُ العَجُزِيَّةُ الحَرْقَفِيَّةُ الأَمامِيَّة (الأَرْبِطَةُ العَجُزِيَّةُ الحَرْقَفِيَّةُ الأَمامِيَّة)
anterior inguinal ligament (crus mediale annuli inguinalis superficialis) الرِّباطُ الأُرْبِيُّ الأَمامِيّ (السَّاقُ الإِنْسِيَّةُ لِلحَلَقَةِ الأُرْبِيَّةِ السَطْحِيَّة)
anterior intermetacarpal ligaments الأَرْبِطَةُ الأَمامِيَّةُ بينَ السِّنْعِيَّات
anterior ligament of ankle joint الرِّباطُ الأَمامِيُّ لِمَفْصِلِ الكاحِل

anterior ligament of colon (taenia omentalis) الرِّباطُ القَوْلُوْنِيُّ الأَماميّ (الشَّرِيطَةُ الثَّرْبِيَّة)

anterior ligament of head of fibula الرِّباطُ الأَمَامِيُّ لِرَأْسِ الشَّظِيَّة

anterior ligament of head of rib (ligamentum capitis costae radiatum) الرِّباطُ الأماميُّ لِرَأْسِ الضِّلْع (الرِّباطُ المُشَعَّعُ لِرَأْسِ الضِّلْع)

anterior ligament of malleus رِباطُ المِطْرَقِهِ الأَماميّ

anterior ligament of neck of rib الرِّباطُ الأَماميُّ لِعُنُقِ الضِّلْع

anterior ligament of radiocarpal joint (ligamentum radiocarpeum palmare) الرِّباطُ الأَمامِيُّ لِلمَفْصِلِ الكُعْبُرِيُّ الرُّسْغِي (الرِّباطُ الكُعْبُرِيُّ الرُّسْغِيُّ الرَّاحِيّ)

anterior longitudinal ligament الرِّباطُ الطُّولانِيُّ الأَمامِيّ

anterior meniscofemoral ligament الرِّباطُ الهِلالَوِيُّ الفَخِذِيُّ الأَمامِيّ

anterior metatarsal ligament (ligamentum metatarsale transversum profundum) الرِّباطُ المِشْطِيُّ الأَمامِيّ (الرِّباطُ المِشْطِيُّ المُسْتَعْرِضُ العَميق)

anterior petrosphenoid ligament (synchondrosis sphenopetrosa) الرِّباطُ الأَمامِيُّ الصَّخْرِيُّ الوَتَدِيّ (الالتِحامُ الغُضْروفِيُّ الصَّخْرِيُّ الوَتَدِيّ)

anterior pubic ligament of Cruveilhier (discus interpubicus) الرِّباطُ العانِيُّ الأَماميُّ لِكرُوفييه (القُرْصُ العانِيّ)

anterior radiocarpal ligament (ligamentum radiocarpale palmare) الرِّباطُ الكُعْبُرِيُّ لِرُسْغِيُّ الأَمامِيّ (الرِّباطُ الكُعْبُرِيُّ الرُّسْغِيُّ الرَّاحِيّ)

anterior sacroiliac ligaments الأَرْبِطَةُ العَجُزِيَّةُ الحَرْقَفِيَّةُ الأَمامِيَّة

anterior sacrosciatic ligament (ligamentum sacrospinale) الرِّباطُ العَجُزِيُّ الوَرِكِيّ الأَمَامِيُّ (الرِّباطُ العَجُزِيُّ الشَّوكِيّ)

anterior stellate ligament (ligamentum capitis costae radiatum) الرِّباطُ النَّجْمِيُّ الأَمامِيّ (الرِّباطُ المُتَشَعِّعُ لِرَأْسِ الضِّلْع)

anterior sternoclavicular ligament الرِّباطُ القَصِّيُّ التَّرْقُوِيُّ الأَمامِيّ

anterior superior ligament of neck of rib الرِّباطُ العُلْوِيُّ الأَمامِيُّ لِعُنُقِ الضِّلْع

anterior talocalcaneal ligament الرِّباطُ الكَاحِلِيُّ العَقِبِيُّ الأَمامِيّ

anterior talofibular ligament الرِّباطُ الكَاحِلِيُّ الشَّظَوِيُّ الأَمامِيّ

anterior talotibial ligament الرِّباطُ الكَاحِلِيُّ الظُّنْبُوبِيُّ الأَمامِيّ

anterior tarsal ligament (retinaculum musculorum extensorum pedis inferius) الرِّباطُ الكاحِلِيُّ الأَمامِيّ (قَيْدُ العَضَلَةِ الباسِطَةِ السُّفْلِيَّةِ لِلْقَدَم)

anterior tibiofibular ligament الرِّباطُ الظُّنْبُوبِيُّ الشَّظَوِيُّ الأَمامِيّ

anterior triangular ligament of pubis (ligamentum arcuatum pubis) الرِّباطُ الأَمامِيُّ المُثَلَّثِيُّ للعَانَة (الرِّباطُ العانِيُّ المُقَوَّس)

anterior true ligament of bladder (1. ligamentum puboprostaticum 2. ligamentum pubovesicale) الرِّباطُ المَثانِيُّ الأَمامِيُّ الحَقيقِيّ (1. الرِّباطُ العانِيُّ البروسْتاتِيُّ 2. الرِّباطُ العانِيُّ المَثانِيّ)

anterior volar ligament of wrist (retinaculum flexorum manus) الرِّباطُ الرَّاحِيُّ الأَمامِيُّ للرُّسْغ (قَيْدُ مُثْنِيَةِ اليَد)

apical odontoid ligament, apical dental ligament (ligamentum apicis dentis axis) رِبَاطُ قِمَّةِ الفَائِق

appendiculo-ovarian ligament الرِّباطُ الزَّائِدِيُّ المَبيضِيّ

Arantius' ligament (ligamentum venosum) رِباطُ أرانتيوس (الرِّباطُ لوَريدِيّ)

arcuate ligament of knee الرِّباطُ المُقَوَّسُ للرُّكْبَة

arcuate ligaments (ligamenta flava) الأَرْبِطَةُ المُقَوَّسَةُ (الأَرْبِطَةُ الصَّفْراء)

arcuate popliteal ligament الرِّباطُ المَأْبِضِيُّ المُقَوَّس

Arnold's ligament (ligamentum incudis superius)

رباط أرنولد (الرِّباطُ السِّنْدانِيُّ العُلْوِيّ)

articular ligament of vertebrae (capsula articularis articulationum vertebrarum) الرِّباطُ المَفْصِلِيُّ الفِقْرِيّ (مِحْفَظَةُ المَفْصِلِ الفِقْرِيّ)

arytenoepiglottic ligament (plica aryepiglottica) الرِّباطُ الطِّرْجِهالِيُّ اللِّسانُ-مِزْمارِيّ (الثَّنِيَّةُ الطِّرْجِهالِيَّةُ اللِّسانُ مِزْمارِيَّة)

atlantooccipital obturator ligament (membrana atlanto-occipitalis anterior) الرِّباطُ المُسِدُّ الفَهْقِيُّ القَذالِيّ (الغِشاءُ الفَهْقِيُّ القَذالِيُّ الأَمامِيّ)

Barkow's ligament رِباطُ باركوف (المِحْفَظَتان الأَمامِيَّةُ والخَلْفِيَّةُ لِمَفْصِلِ المِرْفَق)

basal pelviprostatic ligament (fascia prostatae) الرِّباطُ الحَوْضِيُّ البروسْتاتِيُّ القاعِدِيّ (لِفافَةُ البرُوسْتاتَة)

Bellini's ligament رِباطُ بَلِّيني (جُزْءُ المِحْفَظَةِ الوَرْكِيَّةِ المُدَوَّرَة)

Berard's ligament (pericardiovertebral ligament) رِباطُ بيرار (الرِّباطُ التَّأمُورِيُّ الفِقْرِيّ)

Berry's ligament (ligamentum thyrohyoideum laterale) رِباطُ بيري (الرِّباطُ الدَّرقِيُّ اللاَّمِيُّ الوَحْشِيّ)

Bertin's ligament (ligamentum iliofemorale) رِباطُ بيرتن (الرِّباطُ الحَرْقَفِيُّ الفَخِذِيّ)

Bichat's ligament رِباطُ بيشا (الحُزْمَةُ السُّفْلِيَّةُ لِلرِّباطِ العُجُزِيِّ الحَرْقَفِيِّ الخَلْفِيّ)

bifurcate ligament الرِّباطُ المُشَعَّب

Bigelow's ligament (ligamentum iliofemorale) رِباطُ بيغلو (الرِّباطُ الحَرْقَفِيُّ الفَخِذِيّ)

bigeminate ligaments of Arnold (ligamenta tarsometatarsea dorsalia) الأَرْبِطَةُ الثُّنائِيَّةُ التَّوائِم لأَرْنولد (الأَرْبِطَةُ الرُّصْغِيَّةُ المِشْطِيَّةُ الظَّهرِيَّة)

Bourgery's ligament (ligamentum popliteum obliquum) رِباطُ بورجيري (الرِّباطُ المَأْبِضِيُّ المائِل)

brachiocubital ligament (ligamentum collaterale ulnare) الرِّباطُ العَضُدِيُّ المِرْفَقِيّ (الرِّباطُ الجانِبِيُّ الزَّنْدِيّ)

brachioradial ligament (ligamentum collaterale radiale) الرِّباطُ العَضُدِيُّ الكُعْبُرِيّ (الرِّباطُ الجانِبِيُّ الكُعْبُرِيّ)

broad ligament رِباطٌ عَريض

broad ligament of liver (ligamentum falciforme hepatis) الرِّباطُ العَريضُ للكَبِد (الرِّباطُ المِنْجَلِيُّ لَكَبِدِيّ)

broad ligament of lung (ligamentum pulmonale) الرِّباطُ العَريضُ للرِّئَة (الرِّباطُ الرِّئَوِيّ)

broad ligament of uterus (ligamentum latum uteri) الرِّباطُ العَريضُ الرَّحِمِيّ

Brodie's ligament (transverse humeral ligament) رِباط برودي (الرِّباطُ العَضُدِيُّ المُسْتَعْرِض)

Burns' ligament (margo falciformis hiatus saphenus) رِباط بيرنز (الحافَةُ المَنْجِلِيَّةُ لِفُرْجَةِ الصَّافِن)

calcaneocuboid ligament الرِّباطُ العَقِبِيُّ النَّرْدِيّ

calcaneofibular ligament الرِّباطُ العَقِبِيُّ الشَّظَوِيّ

calcaneonavicular ligament الرِّباطُ العَقِبِيُّ الزَّوْرَقِيّ

calcaneotibial ligament الرِّباطُ العَقِبِيُّ الظُّنْبُوبِيّ

Campbel's ligament (suspensory ligament of axilla) رِباطُ كامبيل (الرِّباطُ المُعَلِّقُ لِلأَبْط)

Camper's ligament (diaphragma urogenitale) رِباطُ كامبر (الحِجابُ البَوْلِيُّ التَّناسُلِيّ)

canthal ligaments أَرْبِطَةُ الموق

capsular ligament (ligamenta capsularia) رِباطٌ مِحْفَظِيّ (مِحْفَظَةٌ مَفْصِلِيَّة)

Carcassonne's ligament (ligamentum puboprostaticum) رِباطُ كاركاسُون (الرِّباطُ العانِيُّ البرُوسْتاتِيّ)

cardinal ligament الرِّباطُ الرَّئِيسِيّ

carpal dorsal ligaments (ligamenta intercarpalia dorsalis) الأَرْبِطَةُ الظَّهْرانِيَّةُ للرُّسْغ (الأَرْبِطَةُ الظَّهْرَانِيَّةُ بَيْنَ عِظامِ الرُّسْغ)

carpometacarpal ligaments anterior (ligamentae carpometacarpaliae palmariae) الأَرْبِطَةُ الرُّسْغِيَّةُ السَّنْعِيَّةُ الأَمامِيَّة (الأَرْبِطَةُ الرُّسْغِيَّةُ السَّنْعِيَّةُ الرَّاحِيَّة)

Casser's ligament, casserian ligament (ligamentum mallei laterale) رِباطُ كاسَر (رباطُ المِطْرَقَةِ الوَحْشِيّ)

caudal ligament of common integument

(وَتَرُ القِمْع)

Cooper's ligament (ligamentum pectineale) رِباطُ كوبَر (الرِّباطُ العانِيّ)

Cooper's suspensory ligaments (ligamentum suspensoria mammae) أَرْبِطَةُ كوبر المُعَلِّقَة (الأَرْبِطَةُ المُعَلِّقَةُ لِلثَدْي)

coracoacromial ligament الرِّباطُ الغُرابِيُّ الأَخْرَمِيّ

coracocapsular ligaments (ligamenta cinguli extremitatis superioris) الأَرْبِطةُ الغُرابِيَّةُ المِحْفَظِيَّة (أَرْبِطَةُ حِزامِ الطَّرَفِ العُلْوِيّ)

coracoclavicular ligament الرِّباطُ الغُرابِيُّ التَّرْقُوِيّ

coracohumeral ligament الرِّباطُ الغُرابِيّ العَضُدِي

coracoid ligament of scapula (ligamentum transversum scapulae superius) الرِّباطُ الغُرابِيُّ للكَتِف (الرِّباطُ المُسْتَعْرِضُ الكَتِفِيُّ العُلْوِيّ)

cordiform ligament of diaphragm (centrum tendineum) الرِّباط القَلْبِيُّ الشَّكْل للحِجاب (المَرْكَزُ الوَتَرِيّ)

coronary ligament of liver الرِّباطُ الإِكْلِيلِيُّ للكَبِد

coronary ligament of radius (ligamentum annulare radii) الرِّباطُ الإِكْليلِيُّ للكُعْبُرَة (الرِّباطُ الحَلَقِيُّ للكُعْبُرَة)

costoclavicular ligament الرِّباطُ الضِّلْعِيُّ التَّرْقُوِيّ

costocolic ligament (ligamentum phrenicocolicum) الرِّباطُ الضِّلْعِيُّ القَوْلُونِيّ (الرِّباطُ الحِجابِيُّ القَوْلُونِيّ)

costocoracoid ligament (ligamentum transversum scapulae superius) الرِّباطُ الضِّلعِيُّ الغُرابِيّ (الرِّباطُ المُسْتَعرِضُ الكَتِفِيُّ العُلْوِيّ)

costopericardiac ligament الرِّباطُ الضِّلْعِيُّ التَّأمُورِيّ

costotransverse ligament الرِّباطُ الضِّلْعِيُّ المُسْتَعْرِضِيّ

costovertebral interosseous ligament of Cruveilhier الرِّباطُ الضِّلْعِيُّ الفِقْرِيُّ بَيْنَ العِظامِ لكرُوفييه

costovertebral ligament (ligamentum capitis costae radiatum) الرِّباطُ الضِّلْعِيُّ الفِقرِيّ (الرِّباطُ المُتَشَعِّعُ لرَأسِ الضِّلْع)

(retinaculum caudale) الرِّباطُ الذَّنَبِيُّ الجِلْدِيّ (القَيْدُ الذَّنَبِيّ)

central ligament رِبطٌ مَرْكَزِيّ

cervical ligament of sinus tarsi الرِّباطُ العُنُقِيُّ للجَيبِ الكاحِلِيّ

cervicobasilar ligament (membrana tectoria) الرِّباطُ العُنُقِيُّ القاعِدِيّ (الغِشاءُ السَّقفِيّ)

check ligaments of axis (ligamenta alaria) أَرْبِطَةُ فَحْصِ المِحْوَر (الأَرْبِطَةُ الجَناحِيَّة)

chondroxiphoid ligament الرِّبَاطُ الضِّلْعِيُّ الرَّهَابِيُّ

Clado's ligament (ligamentum costoxiphoidea) رباطُ كلادو (الرِّباطُ الضِّلعِيُّ الرَّهابِيّ)

Cloquet's ligament (vestigium processus vaginalis) رباطُ كلوكيه (أثارَةُ النّاتِىءِ الغِمْدِي)

collateral ligaments of interphalangeal articulations of foot الأَرْبِطَةُ الجانِبِيَّةُ لِمَفاصِلِ سُلامَيَاتِ أَصابِعِ القَدَم

collateral ligaments of interphalangeal articulations of hand الأَرْبِطَةُ الجانِبِيَّةُ لِمَفاصِلِ سُلامَيَات أَصَابِعِ اليَدِ

collateral ligaments of joints of fingers الأَرْبِطَةُ الجانِبِيَّةُ لِمَفاصِلِ أَصَابِعِ اليَد

collateral ligaments of joints of toes الأَرْبِطَةُ الجانِبِيَّةُ لِمَفاصِلِ أَصَابِعِ القَدَمِ

collateral ligaments of metacarpophalangeal articulations الأَرْبِطَةُ الجانِبِيَّةُ لِلمَفاصِلِ السِّنْعِيَّةِ السُّلامِيَّة

collateral ligaments of metatarsophalangeal articulations الأَرْبِطَةُ الجانِبِيَّةُ للمفاصِلِ المِشْطِيَّةِ السُّلامِيَّة

Colles' ligament (ligamentum inguinale reflexum) رباطُ كولِّس (الرِّباطُ الأُرْبِيُّ المُنْعَكِس)

common ligament of knee (of Weber) رِباطُ ويبر الأَصْلِيُّ للرُّكْبَة (الرِّباطُ المُسْتعِرضُ الرُّكَبِيّ)

conoid ligament الرِّباطُ شِبْهُ المَخرُوطِيّ

conus ligament (tendo infundibuli) الرِّبَاطُ المَخْرُوطِيُّ

costoxiphoid ligaments الأَرْبِطَةُ الضِّلْعِيَّةُ الرَّهابِيَّة

cotyloid ligament (labrum acetabulare) رِباطُ الحُقِّ (شَفا الحُقّ)

Cowper's ligament (fascia pectinea) رِباطُ كوبر (اللِّفافَةُ العانِيَّة)

cricopharyngeal ligament الرِّباطُ الحِلْقِيُّ البُلْعومِيّ

cricosantorinian ligament الرِّباطُ الحِلْقِيُّ السَّانْتورِينِيّ

cricothyroarytenoid ligament (conus elasticus laryngis) الرِّباطُ الحِلْقِيُّ الطِّرْجِهالِيّ (مَخْرُوطُ الحَنْجَرَةِ المَرِن)

cricothyroid ligament الرِّباطُ الحِلْقِيُّ الدَّرَقِيّ

cricotracheal ligament الرِّباطُ الحِلْقِيُّ الرُّغامِيّ

crucial ligament of foot (retinaculum musculorum extensorum pedis inferius) الرِّباطُ المُتَصالِبُ لِلقَدَم (قَيْدُ العَضَلاتِ الباسِطَة السُّفلِيَّةُ للقَدم)

crucial ligaments of fingers (pars cruciformis vaginae fibrosae digitorum manus) الأَرْبِطَةُ المُتَصالِبَةُ للأَصابع (الجُزْءُ المُتَصالِبُ الشَّكْلِ للأَغْمادِ اللِّيفِيَّةِ لأَصابِعِ اليَدِ)

cruciate ligament of atlas الرِّباطُ المُتَصالِبُ لِلفَهْقَة

cruciate ligament of leg (retinaculum musculorum extensorum pedis inferius) الرِّباطُ المُتَصالِبُ لِلسَّاق (القَيْدُ السُّفْلِيُّ لِلعَضَلاتِ الباسِطةِ لِلقَدَم)

cruciate ligaments of fingers (pars cruciformis vaginae fibrosae digitorum manus) الأَرْبِطَةُ المُتَصالِبَةُ للأَصابع (الجُزْءُ المُتَصالِبُ الشَّكْلِ للأَغْمادِ اللِّيفِيَّة لأَصابِعِ اليَدِ)

cruciate ligaments of knee الأَرْبِطَةُ المُتَصالِبَةُ لِلرُّكْبَة

cruciate ligaments of toes (pars cruciformis vaginae fibrosae digitorum pedis) الأَرْبِطَةُ المُتَصالِبَةُ لأَصابِعِ القَدَمِ (الجُزْءُ المُتَصالِبُ الشَّكْلِ للأَغْمادِ اللِّيفِيَّةِ لأَصابِعِ القَدَم)

cruciform ligament of atlas الرِّباطُ المُتَصالِبُ لِلفَهْقَةِ

crural ligament (ligamentum inguinale) الرِّباطُ الأُرْبِيّ

Cruveilhier's ligaments (ligamenta palmaria) أَرْبِطَةُ كروفييه (الأَرْبِطَةُ الرَّاحِيَّة)

cubitoradial ligament (chorda oblique membranae interosseae antibrachii) الرِّباطُ المِرْفَقِيُّ الكُعْبُرِيّ (الحَبْلُ المائِلُ لِلْغِشاءِ بَيْنَ عَظْمَي السَّاعِد)

cubitoulnar ligament (ligamentum collaterale ulnare) الرِّباطُ المِرْفَقِيُّ الزَّنْدِيّ (الرِّباطُ الجانِبِيُّ الزَّنْدِيّ)

cubonavicular ligament (ligamentum cuboideonaviculare plantare) الرِّباطُ النَّرْدِيُّ الزَّوْرَقِيُّ الأَخْمَصِيّ

cutaneophalangeal ligaments الأَرْبِطَةُ الجِلْدِيَّةُ السُّلامِيَّة

cysticoduodenal ligament الرِّباطُ المَرارِيُّ الإثناعَشَرِيّ

deep atlantooccipital ligament الرِّباطُ الفَهْقِيُّ القَذالِيُّ العَميق

deep bifurcate ligaments (ligamenta metatarsea plantaria) الأَرْبِطَةُ المُشَعَّبَةُ العَميقَة (الأَرْبِطَةُ المِشْطِيَّةُ الأَخْمَصِيَّة)

deep bifurcate ligaments of Arnold (ligamenta tarsometatarsea plantaria) الأَرْبِطَةُ المُشَعَّبَةُ العَميقَةُ لأَرْنولد (الأَرْبِطَةُ الرُّصْغِيَّةُ المِشْطِيَّةُ الأَخْمَصِيَّة)

deep common ligament of wrist joint (ligamentum collaterale carpi radiale) الرِّباطُ الأَصْلِيُّ العَميقُ لِمَفْصِلِ الرُّسْغ (الرِّباطُ الجانِبِيُّ الرُّسْغِيُّ الكُعْبُرِيّ)

deep dorsal sacrococcygeal ligament الرِّباطُ العَجُزِيُّ العُصْعُصِيُّ الظَّهْرانِيُّ العَميق

deep ligaments of tarsus أَرْبِطَةُ الرُّصْغِ العَميقَة

deep transverse metatarsal ligament الرِّباطُ المِشْطِيُّ المُسْتَعْرِضُ العَميق

deep transverse palmar ligament (ligamentum metacarpeum transversum profundum) الرِّباطُ الرَّاحِيُّ المُسْتَعْرِضُ العَميق (الرِّباطُ السِّنْعِيُّ المُسْتَعْرِضُ العَميق)

deep transverse volar ligaments of carpus الأَرْبِطَةُ الرَّاحِيَّةُ المُسْتَعْرِضَةُ العَميقَةُ لِلرُّسْغ

deltoid ligament of ankle (ligamentum mediale articulationis talocruralis) الرِّباطُ الدَّالِيُّ لِلكاحِل (الرِّباطُ الإِنْسِيُّ لِلمَفْصِلِ الكاحِلِيِّ السّاقِيّ)

deltoid ligament of elbow (ligamentum collaterale ulnare) الرِّباطُ الدَّالِيُّ للمِرْفَق (الرِّباطُ الوَحْشِيُّ للزَّنْد)

dentate ligament of spinal cord الرِّباطُ المُسَنَّنُ للنُّخاع

denticulate ligament الرِّباطُ المُسَنَّن

Denuce's ligament رِباطُ دينوسيه

diaphragmatic ligament الرِّباطُ الحِجابِيّ

distal intermetacarpal ligaments (ligamenta metacarpalia transversa profundi) الأَرْبِطَةُ القاصِيَةُ بَينَ السِّنْعِيَّات (الأَرْبِطَةُ السِّنْعِيَّةُ المُسْتَعْرِضَةُ العَميقَة)

distal plantar intermetatarsal ligaments (ligamenta metatarsalia transversa profunda) الأَرْبِطَةُ بَيْنَ المِشْطِيَّةِ القاصِيَةِ الأَخْمَصِيَّة (الأَرْبِطَةُ المِشْطِيَّةُ المُسْتَعْرِضَةُ العَميقَة)

dorsal calcaneonavicular ligament الرِّباطُ العَقِبِيُّ الزَّوْرَقِيُّ الظَّهْرانِيّ

dorsal carpal ligament الرِّباطُ الظَّهْرانِيُّ الرُّسْغِيّ

dorsal carpometacarpal ligaments الأَرْبِطَةُ الرُّسْغِيَّةُ السِّنْعِيَّةُ الظَّهْرانِيَّة

dorsal common annular ligament (retinaculum extensorum manus) الرِّباطُ الحَلَقِيُّ الظَّهرانِيُّ الأَصْلِي (قَيْدُ باسِطاتِ اليَد)

dorsal cuboideonavicular ligament الرِّباطُ النَّرْدِيُّ الزَّوْرَقِيُّ الظَّهْرانِيّ

dorsal cuneocuboid ligament الرِّباطُ الإِسْفينِيُّ النَّرْدِيُّ الظَّهْرانِيّ

dorsal cuneonavicular ligaments الأَرْبِطَةُ الإِسْفينِيَّةُ الزَّوْرَقيَّةُ الظَّهْرانيَّة

dorsal intercarpal ligaments الأَرْبِطَةُ الظَّهْرانِيَّةُ بَيْنَ الرُّسْغِيَّات

dorsal intercuneiform ligaments الأَرْبِطَةُ الظَّهْرانِيَّةُ بَيْنَ الإِسْفينِيَّة

dorsal intermetacarpal ligaments الأَرْبِطَةُ الظَّهرانِيَّةُ بَيْنَ السِّنْعِيَّات

dorsal intertarsal ligaments الأَرْبِطَةُ الكاحِلِيَّةُ الظَّهْرانِيَّة

dorsal ligament of radiocarpal joint (ligamentum radiocarpale dorsale) الرِّباطُ الكُعْبُرِيُّ الرُّسْغِيُّ الظَّهْرانِيّ

dorsal ligaments of bases of metacarpal bones (ligamentum metacarpalia dorsalia) الأَرْبِطَةُ الظَّهْرانِيَّةُ لقَواعِدِ الأَسْناع (الأَرْبِطَةُ السِّنْعِيَّةُ الظَّهْرانِيَّة)

dorsal ligaments of bases of metatarsal bones (ligamenta metatarsalia dorsalia) الأَرْبِطَةُ الظَّهْرانِيَّةُ لقَواعِدِ الأَمْشاط (الأَرْبِطَةُ المِشْطِيَّةُ الظَّهْرانِيَّة)

dorsal ligaments of tarsus الأَرْبِطَةُ الظَّهْرانِيَّةُ للكاحِل

dorsal ligaments of wrist (retinaculum extensorum manus) أَرْبِطَةُ ظَهْرِ المِعْصَم (قَيْدُ باسِطاتِ اليَد)

dorsal metacarpal ligaments الأَرْبِطَةُ السِّنْعِيَّةُ الظَّهْرانِيَّة

dorsal metatarsal ligaments الأَرْبِطَةُ المِشْطِيَّةُ الظَّهْرانِيَّة

dorsal posterior annular ligament of wrist (retinaculum extensorum manus) الرِّباطُ الحَلَقِيُّ الظَّهْرِيُّ الخَلْفِيُّ للمِعْصَم (قَيْدُ باسِطاتِ اليَد)

dorsal radiocarpal ligament (ligamentum radiocarpale dorsale) الرِّباطُ الكُعْبُرِيُّ الرُّسْغِيُّ الظَّهْرانِيّ

dorsal sacroiliac ligaments (ligamenta sacroiliaca posteriora) الأَرْبِطَةُ العَجُزِيَّةُ الحَرْقَفِيَّةُ الظَّهْرانِيَّة (الأَرْبِطَةُ العَجُزِيَّةُ الحَرْقَفِيَّةُ الخَلْفِيَّة)

dorsal tarsometatarsal ligaments الأَرْبِطَةُ الكاحِلِيَّةُ المِشْطِيَّةُ الظَّهْرانِيَّة

dorsal transverse intermetacarpal ligaments الأَرْبِطَةُ بَيْنَ السِّنْعِيَّةِ المُسْتَعْرِضَةُ الظَّهْرانِيَّة

dorsal transverse intermetatarsal ligamens الأَرْبِطَةُ بَيْنَ المِشْطِيَّةِ المُسْتَعْرِضَةُ الظَّهْرانِيَّة

dorsal transverse ligaments of wrist (ligamenta intercarpalia dorsalia) الأَرْبِطَةُ المُسْتَعْرِضَةُ الرُّسْغِيَّةُ الظَّهْرانِيَّة (الأَرْبِطَةُ الظَّهْرانِيَّةُ بَيْنَ عِظامِ الرُّسْغ)

Douglas's ligament (plica rectouterina) رِباطُ دوغلاس (الثَّنْيَةُ المُسْتَقيمِيَّةُ الرَّحِمِيَّة)

external lateral ligament of wrist joint (ligamentum collaterale carpi radiale) الرِّباطُ الوَحْشِيُّ الظَّاهِرُ لِمَفْصِلِ الرُّسْغ (الرِّباطُ الجانِبِيُّ الرُّسْغِيُّ الكُعْبُرِيّ)

external ligament of mandibular articulation (ligamentum laterale articulationis temporomandibularis) الرِّباطُ الظَّاهِرُ لِلمَفْصِلِ الفَكِّيّ (الرِّباطُ الوَحْشِيُّ لِلمَفْصِلِ الصُّدْغِيِّ لِفَكِّيّ)

external ligament of neck of rib (ligamentum costotransversarium posterius) الرِّباطُ الظَّاهِرُ لِعُنُقِ الضِّلْع (الرِّباطُ الضِّلْعِيُّ المُسْتَعْرِضِيُّ الخَلْفِيّ)

external popliteal ligament (retinaculum ligamenti arcuati) الرِّباطُ المَأْبِضِيُّ الظَّاهِر (قَيْدُ الرِّباطِ المُقَوَّس)

external sphenoidal ligament (ligamentum intercuneiformia plantaria) الرِّباطُ الإِسْفينِيُّ الظَّاهِر (الرِّباطُ الأَخْمَصِيُّ بَيْنَ العِظامِ الإِسْفينِيَّة)

external superior ligament of neck of rib الرِّباطُ العُلْوِيُّ الظَّاهِرُ لِعُنُقِ الضِّلْع

fabellofibular ligament الرِّباطُ الفُوَيْلِيُّ الشَّظَوِيّ

falciform ligament (processus falciformis ligamenti sacrotuberosi) الرِّباطُ المِنْجَلِيّ (النَّاتِئُ المِنْجَلِيُّ لِلرِّباطِ العَجُزِيِّ الحَدَبِيّ)

falciform ligament of liver الرِّباطُ المَنْجِلِيُّ الكَبِدِيّ

fallopian ligament (ligamentum inguinale) رِباطُ فالوب (الرِّباطُ الأُرْبِيّ)

false ligament رِباطٌ كاذِب

Ferrein's ligament رِباطُ فيرّان (القسم السميك الخارجي من محفظة المفصل الصدغي الفكي)

fibular collateral ligament الرِّباطُ الجانِبِيُّ الشَّظَوِيّ

fibular intermuscular ligaments (septum intermusculare cruris anterius) الأَرْبِطَةُ الشَّظَوِيَّةُ بينَ العَضَلات (الحاجِزُ بَيْنَ عَضَلاتِ السَّاق)

flaval ligament الرِّباطُ الأَصْفَر

Flood's ligament (superior glenohumeral ligament) رِباطُ فلود (الرِّباطُ الحُقِّيُّ العَضُدِيّ)

fundiform ligament of penis الرِّباطُ المِقْلاعِيُّ لِلقَضِيب

duodenohepatic ligament الرِّباطُ الاثْناعَشَرِيُّ الكَبِدِيّ

duodenorenal ligament الرِّباطُ الاثْناعَشَرِيُّ الكُلْوِيّ

epihyal ligament (ligamentum stylohyoideum) الرِّباطُ فوق اللاّمِيّ (الرِّباطُ الإِبَرِيُّ اللامِيّ)

external annular ligament of ankle (retinaculum musculorum peroneorum superius) الرِّباطُ الحَلَقِيُّ الظاهِرُ لِكاحِل (القَيْدُ العُلْوِيُّ لِلعَضَلَةِ الشَّظَوِيَّة)

external annular ligament of malleolus (retinaculum musculorum extensorum pedis inferius) الرِّباطُ الحَلَقِيُّ الظاهِرُ الكَعْبِيّ (القَيْدُ السُّفْلِيُّ لِلعَضَلَةِ الباسِطَةِ لِلقَدَم)

external arcuate ligament of diaphragm (ligamentum arcuatum laterale) الرِّباطُ المُقَوَّسُ الظَّاهِرُ لِلحِجاب (الرِّباطُ المُقَوَّسُ الوَحْشِيّ)

external capsular clavicular ligament (ligamentum acromioclaviculare) الرِّباطُ المِحْفَظِيُّ الظَّاهِرُ لِلتَّرْقُوَة (الرِّباطُ الأَخْرَمِيُّ التَّرْقُوِيّ)

external coracoclavicular ligament (ligamentum trapezoideum) الرِّباطُ الغُرابِيُّ التَّرْقُوِيُّ الظَّاهِر (الرِّباطُ شِبْهُ المُنْحَرِف)

external inguinal ligament (ligamentum inguinale) الرِّباطُ الأُرْبِيُّ الظَّاهِر (الرِّباطُ الأُرْبِيّ)

external intercostal ligaments الأَرْبِطَةُ الوَرْبِيَّةُ الظَّاهِرَة

external intermuscular ligament of arm (septum intermusculare brachii laterale) الرِّباطُ الظَّاهِرُ بينَ عَضَلاتِ العَضُد (الحاجِزُ الوَحْشِيُّ بَيْنَ عَضَلاتِ العَضُد)

external intermuscular ligament of thigh (septum intermuscular femoris laterale) الرِّباطُ الظَّاهِرُ بينَ عَضَلاتِ الفَخِذ (الحاجِزُ الوَحْشِيُّ بَيْنَ عَضَلاتِ الفَخِذ)

external lacinate ligament (retinaculum musculorum peroneorum superius) الرِّباطُ المُشَرْشَرُ الظَّاهِر (قَيْدُ العَضَلَةِ الشَّظَوِيَّةِ العُلْيا)

external lateral ligament of temporomandibular joint (ligamentum laterale articulationis temporomandibularis) الرِّباطُ الوَحْشِيُّ الظَّاهِرُ لِلمَفْصِلِ الصُّدْغِيِّ الفَكِّيّ

النازل تمتد الى جدار البطن)

hepatic ligaments أَرْبِطَةُ الكَبِد

hepatocolic ligament الرِّباطُ الكَبِدِيُّ القَوْلُونِيّ

hepatocystocolic ligament الرِّباطُ الكَبِدِيُّ المَرارِيُّ القَوْلُونِيّ

hepatoduodenal ligament الرِّباطُ الكَبِدِيُّ الِاثناعَشَرِيّ

hepatogastric ligament الرِّباطُ الكَبِدِيُّ المَعِدِيّ

hepatogastroduodenal ligament (omentum minus) الرِّباطُ الكَبِدِيُّ المَعِدِيُّ الاِثْناعَشَرِيّ (الثَّرْبُ الصَّغير)

hepatorenal ligament الرِّباطُ الكَبِدِيُّ الكُلْوِيّ

hepatoumbilical ligament (ligamentum teres hepatis) الرِّباطُ الكَبِدِيُّ السُّرِّيّ (الرِّباطُ المُدَوَّرُ الكَبِدِيّ)

Hesselbach's ligament (ligamentum interfoveolare) رِباطُ هسلباخ (الرِّباطُ بَيْنَ النُّقَيْرات)

Hey's ligament (margo falciformis hiatus saphenus) رِباطُ هاي (الحافَةُ المِنْجَلِيَّةُ لِفُرْجَةِ الصَّافِن)

Hueck's ligament (reticulum trabeculare anguli irido cornealis) رِباطُ هوك (الشَّبَكِيَّةُ التَّرْبيقِيَّةُ لِلزَّاوِيَةِ القُزَحِيَّةِ القَرْنِيَّة)

Humphry's ligament (ligamentum meniscofemorale anterius) رِباطُ همفري (رِباطُ الهِلالَةِ الفَخِذِيَّةِ الأَمامِيَّة)

Hunter's ligament (ligamentum teres uteri) رِباطُ هنتَر (الرِّباطُ المُدَوَّرُ الرَّحِمِيّ)

Huschke's ligaments (plicae gastropancreaticae) رِباطُ هوشكه (الثَّنِياتُ المَعِدِيَّةُ البَنْكرياسِيَّة)

hyaloideocapsular ligament الرِّباطُ الزُّجاجِيّ المِحْفَظِيّ

hyoepiglottic ligament الرِّباطُ اللامِيُّ اللِّسانَ-مِزْمارِيّ

iliocostal ligament (ligamentum lumbocostale) الرِّباطُ الحَرْقَفِيُّ الضِّلْعِيُّ (الرِّباطُ القَطَنِيُّ الصَّدْرِيّ)

iliofemoral ligament الرِّباطُ الحَرْقَفِيُّ الفَخِذِيّ

iliolumbar ligament الرِّباطُ الحرْقَفِيُّ القَطَنِيّ

iliopectineal ligament, iliopubic ligament (arcus iliopectineus) الرِّبطُ الحَرْقَفِيُّ العانِيّ (القَوسُ الحرْقَفِيَّةُ العانِيَّة)

gastrocolic ligament الرِّباطُ المَعِدِيُّ القَوْلُونِيّ

gastrohepatic ligament الرِّباطُ المَعِدِيُّ الكَبِدِيّ

gastrolienal ligament الرِّباطُ المَعِدِيُّ الطِّحالِيّ

gastropancreatic ligaments of Huschke (plica gastropancreatica) الأَرْبِطَةُ المَعِدِيَّةُ البنكرياسِيَّةُ لهُوشكه (الثَّنِياتُ المَعِدِيَّةُ البَنْكرياسِيَّة)

gastrophrenic ligament الرِّباطُ المَعِدِيُّ الحِجابِيّ

gastrosplenic ligament الرِّباط المَعِدِيُّ الطِّحالِيّ

genitoinguinal ligament الرِّباطُ التَّناسُلِيُّ الأُرْبِيّ

Gerdy's ligament (suspensory ligament of axilla) رِباطُ جيردي (الرِّباطُ المُعَلِّقُ لِلإِبْط)

Gimbernat's ligament (ligamentum lacunare) رِباطُ خيمبيرنات (الرِّباطُ لجَوْبِيّ)

glenoid ligament of humerus, glenohumeral ligament الرِّباطُ الحُقَّانِيُّ العَضُدِيّ

glenoid ligament of Macalister (labrum glenoidale) الرِّباطُ الحُقَّانِيُّ لمَاكاليستر (شَفا الحُقَّانِيّ)

glenoid ligament of mandibular fossa الرِّباطُ الحُقَّانِيُّ للحُفْرَةِ الفَكِّيَّة

glenoid ligaments of Cruveilhier (ligamenta plantaria articulationum metatarsophalangealium) الأَرْبِطَةُ الحُقَّانِيَّةُ لكرُوفييه (الأَرْبِطَةُ الأَخْمَصِيَّةُ لِلْمَفاصِلِ المِشْطِيَّةِ السُّلامِيَّةِ لأَصَابِعِ القَدَم)

great posterior pelvic ligament (ligamentum sacrotuberale) الرِّباطُ الحَوْضِيُّ الخَلْفِيُّ الكَبير (الرِّباطُ العَجُزِيُّ الحَدَبِيّ)

great sacrosciatic ligament (ligamentum sacrotuberale) الرِّباطُ العَجُزِيُّ الوَرِكِيُّ الكبير (الرِّباطُ العَجُزِيُّ الحَدَبِيّ)

Gunz's ligament رِباطُ غونتز (جُزْءٌ من الغِشاءِ المُسِدّ)

hamatometacarpal ligament الرِّباطُ الكُلابِيُّ السِّنْعِيّ

Helmholtz's ligament رِباطُ هيلمهولتز (رباط يربط المطرقة بغشاء الطبل)

Henle's ligament (falx inguinalis) رِبَاطُ هنلي (مِنْجَلُ الأُرْبِيَّة)

Hensing's ligament رِباطُ هنسينغ (طية مصلية من القولون

iliotibial ligament of Maissiat (tractus iliotibialis) الرِّباطُ الحَرْقَفِيُّ الظُّنْبُوبِيُّ لميسيا (السَّبيلُ الحَرْقَفِيُّ الظُّنْبُوبِيّ)
iliotrochanteric ligament الرِّباطُ الحَرْقَفِيُّ المَدْوَرِيّ
inferior annular ligament (ligamentum arcuatum pubis) الرِّباطُ الحَلَقِيُّ السُّفْلِيّ (الرِّباط القوسِيُّ العانِيّ)
inferior arcuate ligament of pubis (ligamentum arcuatum pubis) الرِّباطُ المُقَوَّسُ السُّفْلِيُّ للعَانة (الرِّباط المُقَوَّسُ العانِيّ)
inferior ligament of epididymis الرِّباطُ السُّفْلِيُّ للبَرْبَخ
inferior ligament of neck of rib الرِّباطُ السُّفْلِيُّ لعُنُقِ الضِّلْع
inferior ligament of neck of rib of Henle (ligamentum costotransversarium) الرِّباطُ السُّفْلِيُّ لعُنُقِ الضِّلْعِ لهِنلي (الرِّباطُ المُسْتَعْرِضِيُّ الضِّلْعِيّ)
inferior ligament of tubercle of rib (ligamentum costotransversarium laterale) الرِّباطُ السُّفْلِيُّ لحُدَيْبَةِ الضِّلْع (الرِّباطُ المُسْتَعْرِضِيُّ الوَحْشِيُّ الضِّلْعِيّ)
inferior metatarsophalangeal ligaments (ligamenta plantaria articulationum metatarsophalangealium) الأَرْبِطَةُ المِشْطِيَّةُ السُّلامِيَّةُ السُّفْلِيَّة (الأَرْبِطَةُ الأَخْمَصِيَّةُ للمَفاصِلِ المِشْطِيَّةِ السُّلامِيَّة)
inferior pubic ligament (1. ligamentum arcuatum pubis 2. ligamentum suspensorium ovarii) الرِّباطُ العانِيُّ السُّفْلِيّ (1. الرِّباطُ العانِيُّ المُقَوَّس 2. الرِّباطُ المُعَلِّقُ للمَبيض)
inferior transverse ligament of scapula الرِّباطُ المُسْتَعْرِضُ الكَتِفِيُّ السُّفْلِيّ
infundibulopelvic ligament (ligamentum suspensorium ovarii) الرِّباطُ القِمْعِيُّ الحَوْضِيّ (الرِّباطُ المُعَلِّقُ للمَبيض)
inguinal ligament الرِّباطُ الأُرْبِيّ
inguinal ligament of Blumberg (ligamentum interfoveolare) رِباطُ بلومبيرغ الأُرْبِيّ (الرِّباطُ بَينَ النُّقَيرات)
inguinal ligament of Cooper (ligamentum pectineale) رِباطُ كوبر الأُرْبِيّ (الرِّباطُ العانِيّ)
interarticular chondrosternal ligament الرِّباطُ داخِلَ المَفْصِلِ القصِّيِّ الضِّلْعِيّ
interarticular costocentral ligament (ligamentum capitis costae intra articulare) الرِّباطُ داخِلَ المَفْصِلِيِّ المَرْكَزِيُّ الضِّلْعِيّ (الرِّباطُ داخِلَ مَفْصِلِ رَأْسِ الضِّلع)
interarticular ligament الرِّباطُ داخِلَ المَفْصِل
interarticular ligament of articulation of humerus (caput longum musculi bicipitis brachii) الرِّباطُ داخِلَ المَفصِلِ العَضُدِيّ (الرأسُ الطَّويلُ لِذاتِ الرَّأسَينِ العَضُدِيَّة)
interarticular ligament of head of rib الرِّباطُ داخِلَ مَفْصِلِ رَأْسِ الضِّلْع
interarticular ligament of hip joint الرِّباطُ داخِلَ مَفْصِلِ الوَرِك
interclavicular ligament الرِّباطُ بَينَ التَّرْقُوَتَين
interfoveolar ligament الرِّباطُ بَينَ النُّقَيرات
intermaxillary ligament (raphe pterygomandibularis) الرِّباطُ بَينَ عَظْمَيْ الفَكِّ العُلْوِيّ (الرِّفاءُ الجَناحِيُّ الفَكِّيّ)
internal annular ligament (retinaculum musculorum flexorum pedis) الرِّباطُ الحَلَقِيُّ الغائِر (قَيْدُ العَضَلاتِ المُثْنِيَةِ لِلْقَدَم)
internal annular ligament of ankle (retinaculum musculorum flexorum pedis) الرِّباطُ الحَلَقِيُّ الغائِرُ للكاحِل (قَيْدُ العَضَلاتِ المُثْنِيَةِ لِلْقَدَم)
internal annular ligament of malleolus (retinaculum musculorum flexorum pedis) الرِّباطُ الحَلَقِيُّ الغائِرُ الكَعْبِيّ (قَيْدُ العَضَلَةِ المُثْنِيَةِ لِلْقَدَم)
internal arcuate ligament of diaphragm (ligamentum arcuatum mediale) الرِّباطُ المُقَوَّسُ الغائِرُ للحِجاب (الرِّباطُ المُقَوَّسُ الإِنْسِيّ)
internal capsular ligament (ligamentum capitis femoris) الرِّباطُ المِحْفَظِيُّ الغائِر (رِباطُ رَأْسِ الفَخِذ)
internal coracoclavicular ligament (ligamentum conoideum) الرِّباطُ الغُرابِيُّ التَّرْقُوِيُّ الغائِر (الرِّباطُ شِبْهُ

العِظامِ الإسْفينِيَّة

interosseous intermetacarpal ligament's الأَرْبِطَةُ بَيْنَ العِظَامِ السِّنْعِيَّة

interosseous intermetatarsal ligaments الأَرْبِطَةُ بَيْنَ العِظَامِ المِشْطِيَّة

interosseous intertarsal ligaments الأَرْبِطَةُ بَيْنَ العِظامِ الكاحِلِيَّة

interosseous ligament of leg الرِّباطُ بينَ عَظْمَي السَّاق

interosseous ligament of pubis (discus interpubicus) الرِّباطُ بَيْنَ عَظْمَي العَانَة (القُرْصُ العانِيّ)

interosseous ligament of pubis (of Winslow) الرِّباطُ بينَ عَظْمَي العانةِ لوينسلو (الرِّباطُ المُستعْرِضُ العِجانِيّ)

interosseous ligaments of bases of metacarpal bones الأَرْبِطَةُ بَيْنَ قَواعِدِ العِظامِ السِّنْعِيَّة

interosseous ligaments of bases of metatarsal bones الأَرْبِطَةُ بينَ قَواعِدِ العِظامِ المِشْطِيَّة

interosseous ligaments of knee (ligamenta cruciata genu) الأَرْبِطَةُ بَيْنَ عِظامِ الرُّكْبَة (الأَرْبِطَةُ المُتَصالِبَةُ للرُّكْبَة)

interosseous ligaments of tarsus الأَرْبِطَةُ بَيْنَ عِظامِ الكاحِل

interosseous metacarpal ligaments الأَرْبِطَةُ بَيْنَ عِظامِ السِّنْع

interosseous sacroiliac ligaments الأَرْبِطَةُ بَيْنَ العِظامِ العَجُزِيَّةِ الحَرْقَفِيَّة

interosseous talocalcaneal ligament الرِّباطُ بَيْنَ العَظْمَيْنِ الكَاحِلِيِّ والعَقِبِيّ

interosseus metatarsal ligaments الأَرْبِطَةُ بَيْنَ العِظامِ المِشْطِيَّة

interprocess ligament الرِّباطُ بَيْنَ النَّواتِىء

interpubic ligament (discus interpubicus) الرِّباطُ بينَ عَظْمَي العانة (القُرْصُ العانِيّ)

interspinal ligament, interspinous ligament الرِّباطُ بَيْنَ السَّناسِن

intertransverse ligaments (ligamenta intertransversia) الأَرْبِطَةُ بَيْنَ المُسْتَعْرِضات (الأَرْبِطَةُ بَيْنَ النَّواتِىءِ الفَقَرِيَّةِ المُسْتَعْرِضَة)

المَخْرُوطِيّ)

internal inguinal ligament (1. ligamentum inguinale reflexum 2. crus mediale annuli inguinalis superficialis) الرِّباطُ الأُرْبِيُّ الغائِر (1. الرِّباطُ الأُرْبِيُّ المُنْعَكِس 2. السَّاقُ الإِنْسِيَّةُ لِلْحَلَقَةِ الأُرْبِيَّةِ السَّطْحِيَّة)

internal intercostal ligaments الأَرْبِطَةُ الوَرْبِيَّةُ الغائِرَة

internal intermuscular ligament of arm (septum intermusculare brachii mediale) الرِّباطُ الغائِرُ بَيْنَ عَضَلاتِ العَضُدِ (الحاجِزُ الإِنْسِيُّ بَيْنَ عَضَلاتِ العَضُد)

internal interosseous ligaments of Barkow (ligamentum intercuneiformia plantaria) الأَرْبِطَةُ الغَائِرَةُ بَيْنَ العِظامِ لبَاركوف (الأَرْبِطَةُ الأَخْمَصِيَّةُ بَيْنَ العِظامِ الإِسْفينِيَّة)

internal lateral ligament of temporomandibular joint (ligamentum sphenomandibulare) الرِّباطُ الوَحْشِيُّ الغائِرُ للمَفْصِلِ الصُّدْغِيِّ الفَكِّيّ (الرِّباطُ الوَتَدِيُّ الفَكِّيّ)

internal lateral ligament of wrist joint (ligamentum collaterale carpi ulnari) الرِّباطُ الوَحْشِيُّ الغائِرُ لمَفْصِلِ الرُّسْغ (الرِّباطُ الجانِبِيُّ الرُّسْغِيُّ الزَّنْدِيّ)

internal ligament of neck of rib (ligamentum costotransversarium superius) الرِّباطُ الغائِرُ لعُنُقِ الضِّلع (الرِّباطُ الضِّلْعِيُّ المُسْتَعْرِضِيُّ العُلْوِيّ)

internal patellar ligament (retinaculum patellae mediale) الرِّباطُ الرَّضَفِيُّ الإِنْسِيّ (القَيْدُ الرَّضَفِيُّ الإِنْسِيّ)

internal sacrosciatic ligament الرِّباطُ العَجُزِيُّ الوَرِكِيُّ الغائِر

interosseous cuneocuboid ligament الرِّباطُ بَيْنَ العَظْمَيْنِ الإِسْفينِيِّ والنَّرْدِيّ

interosseous cuneometatarsal ligaments الأَرْبِطَةُ بَيْنَ العِظامِ المِشْطِيَّةِ والإِسْفينِيّ

interosseous iliosacral ligament الرِّباطُ بَيْنَ العَظْمَيْنِ العَجُزِيِّ والحَرْقَفِيّ

interosseous intercarpal ligaments الأَرْبِطَةُ بَيْنَ العِظامِ الرُّسْغِيَّة

interosseous intercuneiform ligaments الأَرْبِطَةُ بَيْنَ

interureteral ligament (plica interureterica) الرِّباطُ بَينَ الحالِبَين (الثَّنِيَّةُ بَينَ الحالِبَين)

intervertebral ligament 1. الرِّباطُ بَينَ الفَقَرَتَيْن 2. القُرْصُ بَينَ الفَقَرَتَيْن

intra-articular ligament of head of rib رِباطُ رَأْسِ الضِّلْعِ داخِلَ المَفْصِل

ischiocapsular ligament الرِّباطُ الإِسْكِيُّ المِحْفَظِيّ

ischiofemoral ligament الرِّباطُ الإِسْكِيُّ الفَخِذِيّ

ischioprostatic ligament (diaphragma urogenitale) الرِّباطُ الإِسْكِيُّ البروسْتاتِيّ (الحِجابُ البَولِيُّ التَّناسُلِيّ)

ischiosacral ligament الرِّباطُ الإِسْكِيُّ العَجُزِيّ

Krause's ligament (ligamentum transversum perinei) رِباطُ كراوزه (الرِّباطُ العِجانِيُّ المُسْتَعْرِض)

lacinate ligament (retinaculum musculorum flexorum pedis) الرِّباطُ المُشَرْشَر (قَيْدُ العَضَلِهِ المُثْنِيَةِ لِلقَدَم)

lacunar ligament of Gimbernat الرِّباطُ الجَوْبِيُّ لجيمبيرنات

lambdoid ligament (retinaculum musculorum extensorum pedis inferius) الرِّباطُ اللامِيّ (قَيْدُ العَضَلَةِ الباسِطَةِ السُّفْلِيَّةِ لِلقَدَم)

lateral accessory ligament of Henle (ligamentum laterale articulationis temporomandibularis) الرِّباطُ الوَحْشِيُّ الإِضافِيُّ لِهِنله (الرِّباطُ الوَحْشِيُّ لِلمَفصِلِ الصُّدْغِيِّ الفَكِّيّ)

lateral arcuate ligament الرِّباطُ المُقَوَّسُ الوَحْشِيّ

lateral arcuate ligament of diaphragm الرِّباطُ المُقَوَّسُ الوَحْشِيُّ لِلحِجاب

lateral cervical ligament (cardinal ligament) الرِّباطُ الرَّقَبِيُّ الوَحْشِيّ (الرِّباطُ الرَّئيسِيّ)

lateral costotransverse ligament الرِّباطُ الضِّلْعِيُّ المُسْتَعْرِضِيُّ الوَحْشِيّ

lateral intermuscular ligament of arm الرِّباطُ الوَحْشِيُّ بَينَ عَضَلاتِ العَضُد

lateral intermuscular ligament of thigh الرِّباطُ الوَحْشِيُّ بينَ عَضَلاتِ الفَخِذ

lateral ligament of ankle joint (ligamentum laterale articulationis talocruralis) الرِّباطُ الوَحْشِيُّ لِلمَفْصِلِ الكاحِلِيِّ السّاقِيّ

lateral ligament of colon (taenia omentalis) الرِّباطُ الجانبيُّ القَوْلُونِيّ (الشَّريطَةُ الثَّرْبِيَّة)

lateral ligament of knee (ligamentum collaterale fibulare) رِباطُ الرُّكْبَةِ الوَحْشِيّ (الرِّباطُ الجانِبِيُّ الشَّظَوِيّ)

lateral ligament of liver الرِّباطُ الوَحْشِيُّ الكَبِدِيّ

lateral ligament of malleus الرِّباطُ الوَحْشِيُّ المِطْرَقِيّ

lateral ligament of temporomandibular articulation الرِّباطُ الوَحْشِيُّ لِلمَفصِلِ الصُّدْغِيِّ الفَكِّيّ

lateral ligaments of joints of fingers الأَرْبِطَةُ الوَحْشِيَّةُ لِمَفاصِلِ أَصابِعِ اليَدِ

lateral ligaments of joints of toes الأَرْبِطَةُ الوَحْشِيَّةُ لِمَفاصِلِ أَصابِعِ القَدَم

lateral ligaments of metacarpophalangeal joints الأَرْبِطَةُ الوَحْشِيَّةُ لِلمَفاصِلِ السِّنْعِيَّةِ السُّلامِيَّة

lateral ligaments of metatarsophalangeal joints الأَرْبِطَةُ الوَحْشِيَّةُ لِلمَفاصِلِ المِشْطِيَّةِ السُّلامِيَّة

lateral maxillary ligament (ligamentum laterale articulationis temporomandibularis) الرِّباطُ الوَحْشِيُّ لِلفَكِّ العُلْوِيّ (الرِّباطُ الوَحْشِيُّ لِلمَفصِلِ الصُّدْغِيِّ الفَكِّيّ)

lateral meniscofemoral ligament (ligamentum meniscofemorale posterius) الرِّباطُ الهِلالَوِيُّ الفَخِذِيُّ الوَحْشِيُّ (الرِّباطُ الهِلالَوِيُّ الفَخِذِيُّ السُّفْلِيّ)

lateral metatarsal ligaments (ligamenta metatarsalia interossea) الأَرْبِطَةُ المِشْطِيَّةُ الوَحْشِيَّة (الأَرْبِطَةُ بَينَ العِظامِ السِّنْعِيَّة)

lateral metatarsal ligaments (of Weitbrecht) الأَرْبِطَةُ المِشْطِيَّةُ الوَحْشِيَّةُ لِفايتبريخت (الأَرْبِطَةُ بَيْنَ العِظامِ المِشْطِيَّة)

lateral patellar ligament (retinaculum patellae laterale) الرِّباطُ الرَّضَفِيُّ الوَحْشِيّ (القَيْدُ الرَّضَفِيُّ الوَحْشِيّ)

lateral proper metatarsal ligaments (of Weber) الأَرْبِطَةُ المِشْطِيَّةُ الوَحْشِيَّةُ المَخْصُوصَة (الأَرْبِطَةُ بَيْنَ العِظامِ

المشطيّة)
lateral radial ligament (ligamentum collaterale carpi radiale) الرِّباطُ الوَحْشِيُّ الرُّسْغِيُّ الكُعْبُرِيّ (الرِّباطُ الجَانِبِيُّ الرُّسْغِيُّ الكُعْبُرِيّ)
lateral radiate ligament (ligamentum collaterale carpi ulnaris) الرِّباطُ المُتَشَعِّعُ الوَحْشِيّ (الرِّباطُ الجانِبِيُّ الرُّسْغِيُّ الزَّنْدِيّ)
lateral sacrococcygeal ligament الرِّباطُ العَجُزِيُّ العُصْعُصِيُّ الوَحْشِيّ
lateral talocalcaneal ligament الرِّباطُ الكَاحِلِيُّ العِقبِيُّ الوَحْشِيّ
lateral ulnar ligament الرِّباطُ الزَّنْدِيُّ الوَحْشِيّ
lateral umbilical ligament الرِّباطُ السُّرِّيُّ الوَحْشِيّ
lateral vesical ligament (ligamentum umbilicale mediale) الرِّباطُ المَثانِيُّ الوَحْشِيّ (الرِّباطُ السُّرِّيُّ الإِنْسِيّ)
Lauth's ligament (ligamentum transversum atlantis) رِباطُ لوت (الرِّباطُ الفَهْقِيُّ المُسْتَعْرِض)
least sacrosciatic ligament الرِّباطُ العَجُزِيُّ الوَرِكِيُّ الأَصْغر
left triangular ligament of liver الرِّباطُ المثَلَّثِيُّ الأَيسَرُ للكَبِد
lienophrenic ligament الرِّباطُ الطِّحالِيُّ الحجابِيّ
lienorenal ligament الرِّباطُ الطِّحالِيُّ الكُلْوِيّ
ligament of antibrachium (of Weitbrecht) رِباطُ فايتبريخت للسَّاعد (الحَبْلُ المائِلُ لِلْغِشاءِ بَينَ عَظْمَيِ السَّاعِد)
ligament of base of stapes رِباطُ قاعِدَةِ الرِّكاب
ligament of Botallo (ligamentum arteriosum) رِباطُ بوتالو (الرِّباطُ الشِّرْيانِيّ)
ligament of Civinini (ligamentum pterygospinale) رِباطُ تشيفينيني (الرِّباطُ الجَناحِيُّ الشَّوكِيّ)
ligament of Fallopius (ligamentum inguinale) رِباطُ فالوب (الرِّباطُ الأُرْبِيّ)
ligament of head of femur رِباطُ رَأْسِ الفَخِذ
ligament of left superior vena cava (plica venae cavae sinistrae) رِباطُ الوَرِيدِ الأَجْوَفِ العُلْوِيِّ الأَيسَر (الثَّنْيَةُ اليُسْرى لِلوَرِيدِ الأَجْوَفِ العُلْوِي)
ligament of Maissiat (tractus iliotibialis) رِباطُ ماسيا (السَّبِيلُ الحَرْقَفِيُّ الظُّنْبُوبِيّ)
ligament of Mayer (ligamentum carpi radiatum) رِباطُ ماير (الرِّباطُ الرُّسْغِيُّ الكُعْبُرِيّ)
ligament of nape (ligamentum nuchae) الرِّباطُ القَفَوِيّ
ligament of Scarpa (cornu superius marginis falciformis) رِباطُ سكاربا (القَرْنُ العُلْوِيُّ لِحافةِ المِنْجَلِيَّة)
ligament of Treitz (musculus suspensorius duodeni) رِباطُ ترايتس (العَضَلَةُ المُعَلِّقَةُ لِلإِثْناعَشَرِيّ)
ligament of Vesalius (ligamentum inguinale) رِباطُ فِيزاليوس (الرِّباطُ الأُرْبِيّ)
ligaments of auditory ossicles أَرْبِطَةُ العُظَيْماتِ السَّمْعِيَّة
ligaments of auricle of external ear (ligamenta auricularia) الأَرْبِطَةُ الأُذُنِيَّة
ligaments of colon (taeniae coli) أَرْبِطَةُ القَوْلُون (الشَّرائِطُ القَوْلُونِيَّة)
ligaments of girdle of inferior extremity أَرْبِطَةُ حِزامِ الطَّرفِ السُّفْلِيّ
ligaments of girdle of superior extremity أَرْبِطَةُ حِزامِ الطَّرَفِ العُلْوِيّ
ligaments of Helvetius (ligamenta pylori) أَرْبِطَةُ هيلفيتوس (أَرْبِطَةُ البَوَّاب)
ligaments of Luschka (ligamenta sternopericardiaca) أَرْبِطَةُ لوشكا (الأَرْبِطَةُ القَصِّيَّةُ التَّامُورِيَّة)
ligaments of pelvic girdle (ligamenta cinguli extremitatis inferioris) أَرْبِطَةُ الحِزامِ الحَوْضِيّ (أَرْبِطَةُ حِزامِ الطَّرَفِ السُّفْلِيّ)
ligaments of shoulder girdle أَرْبِطَةُ حِزامِ الطَّرَفِ العُلْوِيّ
ligaments of vaginal sheaths of fingers أَرْبِطَةُ أَغْمادِ أَصابِعِ اليَدِ
ligaments of vaginal sheaths of toes أَرْبِطَةُ أَغْمادِ أَصابِعِ القَدَم

ligaments of Valsalva (ligamenta auricularia) أَرْبِطَةُ فالسالفا (الأَرْبِطَةُ الأُذُنِيَّة)
Lisfranc's ligament رِباطُ ليسفرانك (في القدم)
Lockwood's ligament رِباطُ لوكوود (في العَين)
long iliosacral ligament (ligamentum sacroiliaca posteriora) الرِّباطُ العَجُزِيُّ الحَرْقَفِيُّ الطَّويل (الرِّباطُ لعَجُزِيُّ الحَرْقَفِيُّ الخَلْفِيّ)
long plantar ligament الرِّباطُ الأَخْمَصِيُّ الطَّويل
long sacroiliac ligaments الأَرْبِطَةُ العَجُزِيَّةُ الحَرْقَفِيَّةُ الطَّويلَة
longitudinal ligament of abdomen (linea alba) الرِّباطُ البَطْنِيُّ الطُّولانِيّ (الخطُّ الأَبْيَض)
lumbocostal ligament الرِّباطُ القَطَنِيُّ الضِّلْعِيّ
Mackenrodt's ligament (plica rectouterina) رِباطُ ماكينروت (الثَّنِيَّةُ المُسْتَقيمِيَّةُ الرَّحِمِيَّة)
marsupial suspensory ligament (plica synovialis infrapatellaris) الرِّباطُ المُعَلِّقُ للجِراب (الثَّنِيَّةُ الزَّلِيلِيَّةُ تَحتَ الرَّضَفَة)
Mauchart ligaments (ligamenta alaria) رِباطُ ماوخارت (الأَرْبِطَةُ الجَناحِيَّة)
Meckel's ligament (Meckel's band) رِباطُ ميكل (شَريطُ ميكل)
medial accessory ligament of Henle (ligamentum sphenomandibulare) الرِّباطُ الإنسيُّ الإِضافِيُّ لهِنلي (الرِّباطُ الوَتَدِيُّ للفكّ)
medial arcuate ligament الرِّباطُ المُقَوَّسُ الإِنْسِيّ
medial intermuscular ligament of arm الرِّباطُ الإِنْسِيُّ بَينَ عَضَلاتِ العَضُد
medial intermuscular ligament of thigh (septum intermuscular femoris mediale) الرِّباطُ الإِنْسِيُّ بَينَ عَضَلاتِ الفَخِذ (الحاجِزُ الإِنْسِيُّ بَينَ عَضَلاتِ الفَخِذ)
medial ligament (ligamentum mediale articulationis talocruralis) الرِّباطُ الإِنْسِيّ (الرِّباطُ الإِنْسِيُّ للمَفْصِلِ الكاحِلِيِّ السَّاقِي)
medial ligament of elbow joint (ligamentum collaterale ulnare) الرِّباطُ الإِنسيُّ لمَفْصِلِ المِرْفَق (الرِّباطُ الجانِبِيُّ الزَّنْدِيّ)
medial ligament of wrist (ligamentum collaterale carpi ulnare) الرِّباطُ الإِنْسِيُّ للرُّسْغ (الرِّباطُ الجانِبِيُّ الرُّسْغِيُّ الزَّنْدِيّ)
medial palpebral ligament الرِّباطُ الجَفْنِيُّ الإِنْسِيّ
medial talocalcaneal ligament الرِّباطُ الكاحِلِيُّ العَقِبِيُّ الإِنْسِيّ
medial umbilical ligament الرِّباطُ السُّرِّيُّ الإِنْسِيّ
median arcuate ligament الرِّباطُ المُقَوَّسُ النَّاصِف
median thyrohyoid ligament الرِّباطُ الدَّرَقِيُّ اللامِيُّ النَّاصِف
median umbilical ligament الرِّباطُ السُّرِّيُّ النَّاصِف
mesocolic ligament of colon (taenia mesocolica) رِباطُ مِسْراقِ القَولُون (شَريطةُ مِسراقِ القَوْلُون)
metacarpophalangeal anterior ligaments الأَرْبِطَةُ السِّنْعِيَّةُ السُّلامِيَّةُ الأَمامِيَّة
metacarpophalangeal ligaments الأَرْبِطَةُ السِّنْعِيَّةُ السُّلامِيَّة
metacarpophalangeal palmar ligaments الأَرْبِطَةُ السِّنْعِيَّةُ السُّلامِيَّةُ الرَّاحِيَّة
middle ligament of neck of rib (ligamentum costotransversarium) الرِّباطُ المُتَوَسِّطُ لعُنُقِ الضِّلْع (الرِّباطُ المُسْتَعْرِضُ الضِّلْعِيّ)
middle maxillary ligament (ligamentum sphenomandibulare) الرِّباطُ المُتوسِّطُ لفَكِّ العُلْوِيّ (الرِّباطُ الوَتَدِيُّ الفَكِّيّ)
middle odontoid ligament (ligamentum apicis dentis axis) الرِّباطُ السِّنِّيُّ المُتَوَسِط (رِباطُ قِمَّةِ الفائِق)
middle pharyngeal ligament (raphe pharyngis) الرِّباطُ البُلْعومِيُّ المُتَوَسِّط (رِفاءُ البُلْعوم)
middle umbilical ligament الرِّباطُ السُّرِّيُّ المُتَوَسِّط
mucous ligament (plica synovialis) الرِّباطُ المُخاطِيّ (الثَّنِيَّةُ الزَّلِيلِيَّة)
nephrocolic ligament الرِّباطُ الكُلْوِيُّ القَوْلُونِيّ
nuchal ligament الرِّباطُ القَفَوِيّ
oblique cuboideonavicular ligament (ligamentum

cuboideonaviculare plantare) الرِّباطُ النَّرْدِيُّ الزَّوْرَقِيُّ المَائِل (الرِّباطُ النَّرْدِيُّ الزَّورَقِيُّ الأَخْمَصِيّ)

oblique ligament الرِّباطُ المائِل

oblique ligament of Cooper الرِّباطُ المائِلُ لكُوبر

oblique ligament of forearm (chorda obliqua *membranae interosseae antebrachii*) الرِّباطُ المائِلُ للسَّاعِد (الحَبْلُ المائِلُ للغِشاءِ بَينَ عَظْمَي السَّاعِد)

oblique ligament of scapula (ligamentum transversum scapulae superius) الرِّباطُ المائِلُ للكَتِف (الرِّباطُ المُسْتَعْرِضُ الكَتِفِيُّ العُلْوِيّ)

oblique ligament of superior radioulnar joint (chorda obliqua membranae interosseae antebrachii) الرِباطُ المائِلُ للمَفْصِلِ الكُعْبُرِيِّ الزَنْدِيِّ العُلْوِيّ (الحَبْلُ المائِلُ لِلغِشاءِ بين عظْمي الساعِد)

oblique ligaments of knee (ligamenta cruciata genus) الأَرْبِطَةُ المائِلَةُ للرُّكْبَة (الأَرْبِطَةُ المُتَصالِبَةُ للرُّكْبَة)

oblique popliteal ligament الرِّباطُ المَأْبِضِيُّ المائِل

obturator ligament of atlas الرِّباطُ السُّدُّ الفَهْقِيّ

obturator ligament of pelvis (membrana obturatoria) الرِّباطُ المُسِدُّ للحَوض (الغِشاءُ المُسِدّ)

occipito-odontoid ligaments (ligamenta alaria) الأَرْبِطَةُ القَذالِيَّةُ السِّنِّيَّة (الأَرْبِطَةُ الجَناحِيَّة)

occipitoaxial ligament (membrana tectoria) الرِّباطُ القَذالِيُّ المِحْوَرِيّ (الغِشاءُ السَّقْفِيّ)

odontoid ligaments of axis (ligamenta alaria) الأَرْبِطَةُ السِّنِّيَّةُ للمحْور (الأَرْبِطَةُ الجَناحِيَّة)

orbicular ligament of radius (ligamentum annulare radii) الرِّباطُ الدُّوَيْرِيُّ للكُعْبُرَة (الرِّباطُ الحَلَقِيُّ الكُعْبُرِيّ)

ovarian ligament (ligamentum ovarii proprium) الرِّباطُ المَبِيضِيّ (الرِّباطُ المَبِيضِيُّ المَخْصوص)

palmar anterior metacarpophalangeal ligaments (ligamenta palmaria) الأَرْبِطَةُ السِّنْعِيَّةُ السُّلَامِيَّةُ الأَمامِيَّةُ الرَّاحِيَّة (الأَرْبِطَةُ الرَّاحِيَّة)

palmar carpometacarpal ligaments (ligamenta metacarpalia palmaria) الأَرْبِطَةُ السِّنْعِيَّةُ الرَّاحِيَّة

palmar intercarpal ligaments الأَرْبِطَةُ الرَّاحِيَّةُ بَينَ الرُّسْغِيَّات

palmar intermetacarpal ligaments الأَرْبِطَةُ بَينَ السِّنْعِيَّةُ الرَّاحِيَّة

palmar ligament of carpus (ligamentum carpi radiatum) الرِّباطُ الرَّاحِيُّ للرُّسْغ (الرِّباطُ الرُّسْغِيُّ الكُعْبرِيّ)

palmar ligament of radiocarpal joint (ligamentum radiocarpale palmare) الرِّباطُ الرَّاحِيُّ للمَفْصِلِ الرُّسْغِيِّ الكُعْبُرِيّ (الرِّباطُ الكَعْبُرِيُّ الرُّسْغِيُّ الرَّاحِيّ)

palmar ligaments الأَرْبِطَةُ الرَّاحِيَّة

palmar metacarpal ligaments الأَرْبِطَةُ السِّنْعِيَّةُ الرَّاحِيَّة

palmar radiocarpal ligament الرِّباطُ الكُعْبُرِيُّ الرُّسْغِيُّ الرَّاحِيّ

palmar ulnocarpal ligament الرِّباطُ الزَّنْدِيُّ الرُّسْغِيُّ الرَّاحِيّ

palmer ligaments of interphalangeal articulations of hand الأَرْبِطَةُ الرَّاحِيَّةُ بَيْنَ مَفَاصِلِ سُلامَيَاتِ أَصَابِعِ اليَدِ

patellar ligament الرِّباطُ الرَّضَفِيّ

pectinate ligament of iridocorneal angle (reticulum trabeculare anguli iridocornealis) الرِّباطُ المِشْطَوِيُّ للزَّاوِيَةِ القُزَحِيَّةِ القَرْنَوِيَّة (الشَّبَكَةُ التَّربيقِيَّةُ للزَّاوِيَةِ القُزَحِيَّةِ القَرْنَوِيَّة)

pectineal ligament الرِّباطُ العانِيّ

pelviprostatic capsular ligament (fascia prostatae) الرِّباطُ المِحْفَظِيُّ الحَوْضِيُّ البروسْتاتِيّ (لِفافَةُ البروسْتاتَة)

perineal ligament of Carcassone الرِّباطُ العِجانِيُّ لكَاركاسون (الرِّباطُ المُسْتَعْرِضُ العِجانِيّ)

periodontal ligament رِبَاطُ دَوَاعِمِ السِّنّ

Petit's ligament (uterosacral ligament) رِباطُ بيتي (الرِّباطُ الرَّحِمِيُّ العَجُزِيّ)

Petrequin's ligament رِباطُ بيتروكان (الجُزْءُ الثَّخِينُ لِلمِحْفَظَةِ الصُّدْغِيَّةِ الفَكِّيَّة)

petrosphenoid ligament (1. synchondrosis sphenopetrosa 2. synchondrosis sphenoccipitals) الرِّباطُ الصَّخْرِيُّ الوَتَدِيّ (1. الالْتِحامُ الغُضْروفِيُّ الصَّخْرِيُّ

الأَخْمَصِيُّ للعَظْمِ المِشْطِيِّ الثّانيّ (الرِّباطُ الرُّصْغِيُّ المِشْطِيُّ الأَخْمَصِيّ)

plantar ligament of tarsus الرِّباطُ الأَخْمَصِيُّ للكاحِل

plantar ligaments الأَرْبِطَةُ الأَخْمَصِيَّة

plantar ligaments of bases of metatarsal bones (ligamenta metatarsalia plantaria) الأَرْبِطَةُ الأَخْمَصِيَّةُ لقَواعِدِ العِظامِ المِشْطِيَّة (الأَرْبِطَةُ المِشْطِيَّةُ الأَخْمَصِيَّة)

plantar ligaments of interphalangeal articulations of foot الأَرْبِطَةُ الأَخْمَصِيَّةُ بَيْنَ مَفاصِلِ سُلامَيَاتِ أَصابِعِ القَدَم

plantar ligaments of little heads of metacarpal bones (ligamentum metacarpeum transversum profundum) الأَرْبِطَةُ الأَخْمَصِيَّةُ للرُّؤُوسِ الصَّغيرةِ للعِظامِ السِّنْعِيَّة (الرِّباطُ السِّنْعِيُّ المُسْتَعْرِضُ العَميق)

plantar metatarsal ligaments الأَرْبِطَةُ المِشْطِيَّةُ الأَخْمَصِيَّة

plantar metatarsophalangeal ligaments الأَرْبِطَةُ المِشْطِيَّةُ السُّلامِيَّةُ الأَخْمَصِيَّة

plantar naviculariccuneiform ligaments الأَرْبِطَةُ الزَّوْرَقِيَّةُ الإِسْفينِيَّةُ الأَخْمَصِيَّة

plantar scaphocuneiform ligaments الأَرْبِطَةُ الزَّوْرَقِيَّةُ الإِسْفينِيَّةُ الأَخْمَصِيَّة

plantar tarsometatarsal ligaments الأَرْبِطَةُ الكاحِلِيَّةُ المِشْطِيَّةُ الأَخْمَصِيَّة

posterior annular ligament of carpus (retinaculum extensorum manus) الرِّباطُ الحَلَقِيُّ الرُّسْغِيُّ الخَلْفِيّ (قَيْدُ باسِطاتِ اليَد)

posterior atlantooccipital ligament الرِّباطُ الفَهْقِيُّ القَذالِيُّ الخَلْفِيّ

posterior auricular ligament الرِّباطُ الأُذُنِيُّ الخَلْفِيّ

posterior carpometacarpal ligaments الأَرْبِطَةُ الرُّسْغِيَّةُ السِّنْعِيَّةُ الخَلْفِيَّة

posterior costotransverse ligament الرِّباطُ الضِّلْعِيُّ المُسْتَعْرِضِيُّ الخَلْفِيّ

posterior costotransverse ligament of Krause

الوَتَدِيُّ 2. الالْتِحامُ الغُضْروفِيُّ القَذالِيُّ الوَتَدِيّ)

pharyngeal ligament الرِّباطُ البُلْعُومِيّ (رِفاءُ البُلْعوم)

phrenicocolic ligament الرِّباطُ الحِجابِيُّ القَوْلُونِيّ

phrenicolienal ligament الرِّباطُ الحِجابِيُّ القَوْلُونِيُّ الطِّحالِيّ

phrenicosplenic ligament (ligamentum splenorenale) الرِّباطُ الحِجابِيُّ الطِّحالي (الرِّباطُ الطِّحالِيُّ الكُلْوِيّ)

phrenocolic ligament الرِّباطُ الحِجابِيُّ القَوْلُونِيّ

pisohamate ligament الرِّباطُ الحِمَّصِيُّ الكُلابِيّ

pisometacarpal ligament الرِّباطُ الحِمَّصِيُّ السِّنْعِيّ

pisounciform ligament, pisouncinate ligament (ligamentum pisohamatum) الرِّباطُ الحِمَّصِيُّ الكُلّابِيّ

plantar accessory ligaments الأَرْبِطَةُ الإِضافِيَّةُ للأَخْمَص

plantar anterior metatarsal الرِّباطُ المِشْطِيُّ الأَخمَصِيُّ الأَمامِيّ

plantar calcaneocuboid ligament الرِّباطُ العَقِبِيُّ النَّرْدِيُّ الأَخْمَصِيّ

plantar calcaneonavicular ligament الرِّباطُ العَقِبِيُّ الزَّوْرَقِيُّ الأَخْمَصِيّ

plantar cuboscaphoid ligament الرِّباطُ النَّرْدِيُّ الزَّوْرَقِيُّ الأَخْمَصِيّ

plantar cuneocuboid ligament الرِّباطُ الإِسْفينِيُّ النَّرْدِيُّ الأَخْمَصِيّ

plantar cuneonavicular ligaments الأَرْبِطَةُ الإِسْفينِيَّةُ الزَّوْرَقِيَّةُ الأَخْمَصِيَّة

plantar external ligaments of Barkow (ligamenta intercuneiformia plantaria) الأَرْبِطَةُ الأَخْمَصِيَّةُ الظّاهِرَةُ لبارْكو (الأَرْبِطَةُ بَينَ الإِسْفينِيَّةِ الأَخْمَصِيَّة)

plantar intercuneiform ligaments الأَرْبِطَةُ الأَخْمَصِيَّةُ بَيْنَ الإِسْفينِيَّة

plantar intertarsal ligaments الأَرْبِطَةُ بَيْنَ الكاحِلِيَّةِ الأَخْمَصِيَّة

plantar ligament of second metatarsal bone (ligamentum tarsometatarsea plantaria) الرِّباطُ

الرِّباطُ الضِّلْعِيُّ المُسْتَعْرِضِيُّ الخَلْفِيُّ لكروَازه

posterior cricoarytenoid ligament الرِّباطُ الحِلْقِيُّ الطِّرْجهالِيُّ الخَلْفِيّ

posterior cruciate ligament of knee الرِّباطُ التَّصَالُبِيُّ الخَلْفِيُّ للرُّكْبَة

posterior fibrous ligament (ligamentum sternoclaviculare posterius) الرِّباطُ اللِّيفِيُّ الخَلْفِيّ (الرِّباطُ القَصِّيُّ التَّرْقُوِيُّ الخَلْفِيّ)

posterior inguinal ligament (ligamentum interfoveolare) الرِّباطُ الأُرْبِيُّ الخَلْفِيّ (الرِّباطُ بَينَ النُّقَيْرات)

posterior ligament of head of fibula الرِّباطُ الخَلْفِيُّ لرَأْسِ الشَّظِيَّة

posterior ligament of incus الرِّباطُ الخَلْفِيُّ للسَّنْدان

posterior ligament of pinna (ligamentum auriculare posterius) الرِّباطُ الخَلْفِيُّ لصِيْوَانِ الأُذُنِ (الرِّباطُ الأُذُنِيُّ الخَلْفِيّ)

posterior ligament of radiocarpal joint الرِّباطُ الخَلْفِيُّ للمَفْصِلِ الكُعْبُرِيِّ الرُّسُغِيّ

posterior longitudinal ligament الرِّباطُ الطُّولانِيُّ الخَلْفِيّ

posterior meniscofemoral ligament الرِّباطُ الهِلالَوِيُّ الفَخِذِيُّ الأَمامِيّ

posterior oblique ligament of knee (ligamentum popliteum obliquum) الرِّباطُ المائِلُ الخَلْفِيُّ للرُّكْبَة (الرِّباطُ المَأْبِضِيُّ المائِل)

posterior sternoclavicular ligament الرِّباطُ القَصِّيُّ التَّرْقُوِيُّ الخَلْفِيّ

posterior talocalcaneal ligament الرِّباطُ الكاحِلِيُّ العَقِبِيُّ الخَلْفِيّ

posterior talofibular ligament الرِّباطُ الكاحِلِيُّ الشَّظَوِيُّ الخَلْفِيّ

posterior talotibial ligament الرِّباطُ الكاحِلِيُّ الظُّنْبُوبِيُّ الخَلْفِيّ

posterior tibiofibular ligament الرِّباطُ الظُّنْبُوبِيُّ الشَّظَوِيُّ الخَلْفِيّ

Poupart's ligament (ligamentum inguinale) رِباطُ بوبار (الرِّباطُ الأُرْبِيّ)

preurethral ligament of Waldeyer (ligamentum transversum perinei) رِباطُ والداير قَبْلَ الإِحْليلِيّ (الرِّباطُ المُسْتَعْرِضُ العِجانِيّ)

prismatic ligament of Weitbrecht (ligamentum capitis femoris) رِباطُ فايتبريخت المَوْشُورِيّ (رِباطُ رَأْسِ الفَخِذِيّ)

proper ligaments of costal cartilages (membrana intercostalis externa) الأَرْبِطَةُ المَخْصُوصَةُ لغَضارِيفِ الأَضْلاعِ (الأَغْشِيَةُ الظَّاهِرَةُ بَينَ الأَضْلاعِ الوَرْبِيَّة)

proximal anterior intermetacarpal ligaments (ligamenta metacarpalia palma) الأَربطةُ بَينَ السِّنْعِيَّةِ الدَّانِيَةُ الأَمامِيَّة (الأَرْبِطَةُ السِّنْعِيَّةُ الرَّاحِيَّة)

proximal dorsal intermetatarsal ligaments (ligamenta metatarsalia dorsalia) الأَرْبِطَةُ بَينَ المِشْطِيَّةِ الدَّانِيَّةُ الظَّهْرانِيَّة (الأَرْبِطَةُ المِشْطِيَّةُ الظَهْرانِيَّة)

proximal plantar intermetatarsal ligaments (ligamenta metatarsalia plantaria) الأَرْبِطَةُ بَينَ المِشْطِيَّةِ الدَّانِيَّةُ الأَخْمَصِيَّة (الأَرْبِطَةُ المِشْطِيَّةُ الأَخْمَصِيَّة)

proximal posterior intermetacarpal ligaments الأَرْبِطَةُ بَينَ السِّنْعِيَّةِ الدَّانيةُ الخَلْفِيَّة

pterygomandibular ligament (raphe pterygomandibularis) الرِّباطُ الجَناحِيُّ الفَكِّيّ (الرِّفاءُ الجَناحِيُّ الفَكِّيّ)

pterygomaxillary ligament الرِّبَاطُ الجَناحِيُّ للفَكِّ العُلْوِيّ

pterygospinal ligament الرِّباطُ الجَناحِيُّ الشَّوكِيّ

pubic arcuate ligament الرِّباطُ المُقَوَّسُ العانِيّ

pubic ligament of Cowper (ligamentum inguinale) الرِّباطُ العانِيُّ لكُوبر (الرِّباطُ الأُرْبِيّ)

pubocapsular ligament (ligamentum pubofemorale) الرِّباطُ العانِيُّ لمِحْفَظِيّ (الرِّباطُ العانِيُّ الفَخِذِيّ)

pubofemoral ligament الرِّباطُ العانِيُّ الفَخِذِيّ

puboischiadic ligament of prostate gland (fascia

radioulnar interosseous ligament الرِّباطُ بينَ عَظْمَي الكُعْبُرَةِ والزَّنْد

rectouterine ligament (musculus rectouterinus) الرِّباطُ المُسْتَقيمِيُّ الرَّحِمِيّ (العَضَلَةُ المُسْتَقيمِيَّةُ الرَّحِمِيَّة)

reflex inguinal ligament الرِّباطُ الأُرْبِيُّ المُنْعَكِس

reflex ligament of Gimbernat (ligamentum inguinale reflexum) رِباطُ جيمبيرنات المُنْعَكِس (الرِّباطُ الأُرْبِيُّ المُنْعَكِس)

reinforcing ligaments أَرْبِطَةٌ تَعْزيزِيَّة

rhomboid ligament of clavicle (ligamentum costoclaviculare) الرِّباطُ المُعَيَّنِيُّ للتَّرْقُوَة (الرِّباطُ الضِّلْعِيُّ التَّرْقُوِي)

rhomboid ligament of wrist (ligamentum radiocarpeum dorsale) الرِّباطُ المُعَيَّنِيُّ للرُّسْغ (الرِّباطُ الكُعْبُرِيُّ الرُّسْغِيُّ الظَّهْرانِيّ)

right triangular ligament of liver الرِّباطُ المُثَلَّثِيُّ الأَيمَنُ للكَبِد

ring ligament of hip joint (zona orbicularis articulationis coxae) الرِّباطُ الحَلَقِيُّ لمَفْصِلِ الوَرِك (المِنْطَقَةُ الدُّوَيْرِيَّةُ مِنْ مَفْصِلِ الوَرِك)

Robert's ligament (ligamentum meniscofemorale posterius) رِباطُ روبرت (الرِّباطُ الهِلالِيُّ الفَخذِيُّ الخَلْفِيّ)

round ligament الرِّباطُ المُدَوَّر

round ligament of acetabulum (ligamentum capitis femoris) الرِّباطُ المُدَوَّرُ للحُقّ (رِباطُ رَأْسِ الفَخِذي)

round ligament of Cloquet (ligamentum capitis costae intra-articulare) الرِّباطُ المُدَوَّرُ لكلُوكه (الرِّباطُ داخِلَ مَفْصِلِ رَأْسِ الضِّلْع)

round ligament of femur الرِّباطُ المُدَوَّرُ للفَخِذي

round ligament of forearm (chorda obliqua membranae interosseae antebrachii) الرِّباطُ المُدَوَّرُ للسَّاعِد (الحَبْلُ المائِلُ لِلغِشاءِ بَينَ عَظْمَي السَّاعِد)

round ligament of uterus الرِّباطُ المُدَوَّرُ للرَّحِم

sacciform ligament (capsula articularis radioulnaris distalis) الرِّباطُ الكِيسِيُّ الشَّكْل (مِحْفَظَةُ المَفْصِلِ الكُعْبُرِيّ

diaphragmatis urogenitalis superior) الرِّباطُ العانِيُّ الإِسْكِيُّ للبرُوسْتاتَة (اللِّفافَةُ الحِجابِيَّةُ البَوْلِيَّةُ التَّناسُلِيَّةُ العُلْوِيَّة)

puboprostatic ligament الرِّباطُ العانِيُّ البرُوسْتاتِيّ

puborectal ligament (1.ligamentum puboprostaticum 2. ligamentum pubovesicale) الرِّباطُ العانِيُّ المُسْتَقيمِيّ (1 الرِّباطُ العانِيُّ البرُوسْتاتِيُّ 2. الرِّباطُ العانِيُّ المَثانِيّ)

pubovesical ligament الرِّباطُ العانِيُّ المَثانِيّ

pulmonary ligament الرِّباطُ الرِّئَوِيّ

quadrate ligament الرِّباطُ المُرَبَّعِيّ

radial carpal collateral ligament الرِّباطُ الجانِبِيُّ الكُعْبُرِيُّ الرُّسْغِيّ

radial collateral ligament الرِّباطُ الجانِبِيُّ الكُعْبُرِيّ

radial collateral ligament of carpus الرِّباطُ الجانِبِيُّ الكُعْبُرِيُّ الرُّسْغِيّ

radial lateral ligament of carpus (ligamentum collaterale carpi radiale) الرِّباطُ الرُّسْغِيُّ الكُعْبُرِيُّ الوَحْشِيُّ (الرِّباطُ الرُّسْغِيُّ الكُعْبُرِيُّ الجانِبِيّ)

radial ligament of cubitocarpal articulation (ligamentum collaterale carpi radiale) الرِّباطُ الكُعْبُرِيُّ للمَفْصِلِ المِرْفَقِيِّ الرُّسْغِيّ (الرِّباطُ الجانِبِيُّ الرُّسْغِيُّ الكُعْبُرِيّ)

radiate carpal ligament (ligamentum carpi radiatum) الرِّباطُ الرُّسْغِيُّ المُتَشَعِّع

radiate costosternal ligaments الأَرْبِطَةُ الضِّلْعِيَّةُ القَصِّيَّةُ المُتَشَعِّعَة

radiate ligament (ligamentum capitis costae radiatum) الرِّباطُ المُتَشَعِّع (الرِّباطُ المُتَشَعِّعُ لِرَأْسِ الضِّلْع)

radiate ligament of carpus (ligamentum carpi radiatum) الرِّباطُ الرُّسْغِيُّ المُتَشَعِّع

radiate ligament of head of rib (ligamentum capitis costae radiatum) الرِّباطُ المُتَشَعِّعُ لرَأْسِ الضِّلْع

radiate ligament of Mayer (ligamentum carpi radiatum) الرِّباطُ المُتَشَعِّعُ لمَاير (الرِّباطُ الرُّسْغِيُّ المُتَشَعِّع)

radiate sternocostal ligaments الأَرْبِطَةُ القَصِّيَّةُ الضِّلْعِيَّةُ المُتَشَعِّعَة

المُسْتَعْرِضُ الكَتِفِيُّ السُّفْلِيّ)

spinosacral ligament الرِّباطُ العَجُزِيُّ الشَّوكِيّ

spiral ligament of cochlea الرِّباطُ الحَلَزونِيُّ للقَوقَعَة

splenogastric ligament الرِّباطُ الطِّحالِيُّ المَعِدِيّ

splenophrenic ligament الرِّباطُ الطِّحالِيُّ الحِجَابِيّ

spring ligament (ligamentum calcaneonaviculare plantare) الرِّباطُ الرَّفّاصِيّ (الرِّباطُ العَقِبِيُّ الزَّوْرَقِيُّ الأَخْمَصِيّ)

stapedial ligament (ligamentum annulare stapedis) الرِّباطُ الرِّكابِيّ (الرِّباطُ الحَلَقِيُّ لرِّكابِيّ)

sternocostal ligament (intra-articular sternocostal ligament) الرِّباطُ القَصِّيُّ الضِّلْعِي (الرِّباطُ داخِلَ لمَفْصِلِ القَصِّيّ الضِّلْعِيّ)

sternocostal ligaments (ligamenta sternocostalia radiata) الأَرْبِطَةُ القَصِّيَّةُ الضِّلْعِيَّة (الأَرْبِطَةُ القَصِّيَّةُ الضِّلْعِيَّةُ المُتَشَعِّعة)

sternopericardiac ligaments الأَرْبِطَةُ القَصِّيَّةُ التَّأْمُورِيَّة

stylohyoid ligament الرِّباطُ الإِبْرِيُّ اللامِيّ

stylomandibular ligament الرِّباطُ الإِبْرِيُّ الفَكِّيّ

stylomaxillary ligament الرِّباطُ الإِبْرِيُّ الفَكِّيُّ العُلْوِيُّ

stylomylohyoid ligament الرِّباطُ الإِبْرِيُّ الضِّرْسِيُّ اللاَّمِيّ

subflaval ligament (ligamentum flavum) الرِّباطُ الأَصْفَر

subpubic ligament (ligamentum arcuatum pubis) لرِّباطُ تَحْتَ العانَة (الرِّباطُ العانِيُّ لمُقَوَّس)

superficial dorsal sacrococcygeal ligament الرِّباطُ العَجُزِيُّ العُصْعُصِيُّ الظَّهْرانِيُّ السَّطْحِيّ

superficial ligament of carpus (1. ligamentum radiocarpeum dorsale 2. ligamentum radiocarpeum palmare) الرِّباطُ السَّطْحِيُّ للرُّسْغ (1 الرِّباطُ الكُعْبُرِيُّ الرُّسْغِيُّ الظَّهْرانِيُّ 2. الرِّباطُ الكُعْبُرِيُّ الرُّسْغِيُّ الرَّاحِيّ)

superior auricular ligament الرِّباطُ الأُذُنِيُّ العُلْوِيّ

superior coccygeal ligament (ligamentum iliofemorale) الرِّباط العَجُزِيُّ العُلْوِيّ (الرِّباطُ الحَرْقَفِيُّ

الزَّنْدِيُّ القاصِي)

sacrospinal ligament, sacrospinous ligament الرِّباطُ العَجُزِيُّ الشَّوْكِيّ

sacrotuberal ligament, sacrotuberous ligament الرِّباطُ العَجُزِيُّ الحَدَبِيّ

salpingopharyngeal ligament (plica salpingopharyngea) الرِّباطُ النَّفِيرِيُّ البُلْعومِيّ (الثَّنِيَّةُ النَّفِيرِيَّةُ البُلْعُومِيَّة)

Santorini's ligament (ligamentum cricopharyngeum) رِباطُ سانتوريني (الرِّباطُ الحِلقِيُّ البُلْعومِيّ)

Sappey's ligament رِباطُ سابي (الجُزْءُ الثَّخِينُ الخَلفِيُّ مِن مِحْفَظَةِ المَفْصِلِ الصُّدْغِيُّ الفَكِّيّ)

Schlemm's ligaments أَرْبِطَةُ شليم (في محفظة مفصل الكتف)

scrotal ligament of testis (gubernaculum testis) الرِّباطُ الصَّفَنِيُّ للخُصْيَة (رَسَنُ الخُصيَة)

serous ligament رِباطٌ مَصْلِيّ

short cuboideometatarsal ligaments (ligamenta tarsometatarsea plantaria) الأَرْبِطَةُ المُشْطِيَّةُ النَّرْدِيَّةُ القَصيرَة (الأَرْبِطَةُ الرُّصْغِيَّةُ المِشْطِيَّةُ الأَخْمَصِيَّة)

short lateral ligament الرِّباطُ الوَحْشِيُّ القَصِير

short plantar ligament (ligamentum calcaneocuboideum plantare) الرِّبَاطُ الأَخْمَصِيُّ القَصِيرُ (الرِّباطُ العَقِبِيُّ النَّرْدِيُّ الأَخْمَصِيّ)

short posterior pelvic ligament (ligamentum sacrospinale) الرِّباطُ الحَوْضِيُّ الخَلْفِيُّ القَصير (الرِّباطُ العَجُزِيُّ الشَّوكِيّ)

short posterior sacroiliac ligaments الأَرْبِطَةُ العَجُزِيَّةُ الحَرْقَفِيَّةُ الخَلْفِيَّةُ القَصِيْرَةُ

sphenoideotarsal ligaments (ligamenta tarsometatarsalia plantaria) الأَرْبِطَةُ الوَتَدِيَّة الكاحِلِيَّةُ (الأَرْبِطَةُ الكاحِلِيَّةُ المِشْطِيَّةُ الأَخْمَصِيَّة)

sphenomandibular ligament الرِّباطُ الوَتَدِيُّ الفَكِّيّ

spinoglenoid ligament (ligamentum transversum scapulae inferius) الرِّباطُ الشَّوْكِيُّ الحُقِّيّ (الرِّباطُ

الفَخِذِيّ)

superior costotransverse ligament الرِّباطُ الضِّلْعِيُّ المُسْتَعْرِضِيُّ العُلْوِيّ

superior ligament of epididymis الرِّباطُ العُلْوِيُّ لِلبَرْبَخ

superior ligament of hip (ligamentum iliofemorale) الرِّباطُ العُلْوِيُّ لِلوَرِكِ (الرِّباطُ الحَرْقَفِيُّ الفَخِذِيّ)

superior ligament of incus الرِّباطُ السِّنْدانِيُّ العُلْوِيّ

superior ligament of malleus الرِّباطُ المِطْرَقِيُّ العُلْوِيّ

superior ligament of pinna (ligamentum auriculare superius) الرِّباطُ العُلْوِيُّ لِصِيْوَانِ الأُذُن (الرِّباطُ الأُذُنِيُّ العُلْوِيّ)

superior pubic ligament الرِّباطُ العانِيُّ العُلْوِيّ

superior transverse ligament of scapula الرِّباطُ المُسْتَعْرِضُ الكَتِفِيُّ العُلْوِيّ

superior transversocostal ligament الرِّباطُ المُسْتَعْرِضُ الضِّلْعِيُّ العُلْوِيّ

suprascapular ligament (ligamentum transversum scapulae superius) الرِّباطُ فَوقَ الكَتِفِ (الرِّباطُ المُسْتَعْرِضُ الكَتِفِيُّ العُلْوِيّ)

supraspinal ligaments, supraspinous ligaments الأَرْبِطَةُ فَوقَ الشَّوْك

suspensory ligament of axilla الرِّباطُ المُعَلِّقُ لِلإِبْط

suspensory ligament of axis (ligamentum apicis dentis axis) الرِّباطُ المُعَلِّقُ لِلمِحْوَر (رِباطُ قِمَّةِ الفائِق)

suspensory ligament of bladder (plica umbilicalis mediana) الرِّباطُ المُعَلِّقُ لِلمَثانَة (الثَّنْيَةُ السُّرِّيَّةُ النّاصِفَة)

suspensory ligament of clitoris الرِّباطُ المُعَلِّقُ لِلبَظْر

suspensory ligament of humerus (ligamentum coracohumerale) الرِّباطُ المُعَلِّقُ لِلعَضُدِيّ (الرِّباطُ الغُرابِيُّ العَضُدِيّ)

suspensory ligament of lens (zonula ciliaris) الرِّباطُ المُعَلِّقُ لِلعَدَسَة (النُّطَيقَةُ الهَدَبِيَّة)

suspensory ligament of liver (ligamentum falciforme hepatis) الرِّباطُ المُعَلِّقُ لِلكَبِد (الرِّباطُ المِنْجَلِيُّ الكَبِدِيّ)

suspensory ligament of mammary gland الرِّباطُ المُعَلِّقُ لِلثَّدْي

suspensory ligament of ovary الرِّباطُ المُعَلِّقُ لِلمَبِيض

suspensory ligament of penis الرِّباطُ المُعَلِّقُ لِلقَضِيب

suspensory ligament of spleen (ligamentum phrenicolienale) الرِّباطُ المُعَلِّقُ لِلطِّحال (الرِّباطُ الحِجابِيُّ الطِّحالِيّ)

suspensory ligaments of breast الأَرْبِطَةُ المُعَلِّقَةُ لِلثَّدْي

sutural ligament رِباطٌ دَرْزِيّ

synovial ligament رِباطٌ زَلِيلِيّ

synovial ligament of hip (ligamentum capitis femoris) الرِّباطُ الزَّلِيلِيُّ لِلوَرِك (رِباطُ رَأْسِ الفَخِذِيّ)

talonavicular dorsal ligament (ligamentum talonaviculare) الرِّباطُ الكاحِلِيُّ الزَّوْرَقِيُّ الظَّهْرانِيّ (الرِّباطُ الكاحِلِيُّ الزَّوْرَقِيّ)

talonavicular ligament الرِّباطُ الكاحِلِيُّ الزَّوْرَقِيّ

temporomandibular ligament (ligamentum laterale articulationis temporomandibularis) الرِّباطُ الصُّدْغِيُّ الفَكِّيّ (الرِّباطُ الوَحْشِيُّ لِلمَفْصِلِ الصُّدْغِيِّ الفَكِّيّ)

tendinotrochanteric ligament الرِّباطُ الوَتَرِيُّ المَدْوَرِيّ

tensor ligament (musculus tensor tympani) الرِّباطُ المُوَتِّر (العَضَلَةُ المُوَتِّرَةُ لِلطَّبْلَة)

Teutleben's ligaments (ligamentum pulmonale) أَرْبِطَةُ تويتليبين (الرِّباطُ الرِّئَوِيّ)

thyroepiglottic ligament الرِّباطُ الدَّرَقِيُّ اللِّسانْ مِزْمارِيّ

thyrohyoid ligament (ligamentum thyrohyoideum laterale) الرِّباطُ الدَّرَقِيُّ اللامِيّ (الرِّباطُ الدَّرَقِيُّ اللامِيُّ الوَحْشِيّ)

tibial collateral ligament الرِّباطُ الجانِبِيُّ الظُّنْبُوبِيّ

tibiocalcaneal ligament (pars tibiocalcanea ligamenti medialis) الرِّباطُ الظُّنْبُوبِيُّ العَقِبِيُّ (الجُزْءُ

لمُسْتَعْرِضُ للظُّنْبُوبِ (قَيْدُ العَضَلَةِ اباسِطَةِ العُلْوِيَّةِ لِلقَدَم)
transverse ligament of wrist (retinaculum flexorum manus) الرِّباطُ المُسْتَعْرِضُ للرُّسْغ (قَيْدُ مُثْنِيَةِ اليَد)
transverse ligaments of little head of metacarpal bones (ligamentum metacarpeum transversum profundum) الأَرْبِطَةُ ،لمُسْتَعْرِضَةُ للرُؤوسِ الصَّغِيرةِ للعِظامِ السِّنْعِيَّة (الرِّباطُ المُسْتَعْرِضُ السِّنْعِيُّ العَميق)
transverse ligaments of little heads of metatarsal bones (ligamentum metatarsale transversum profundum) الأَرْبِطَةُ المُسْتَعْرِضَةُ للرُؤوسِ الصَّغيرةِ للعِظامِ المِشْطِيَّة (الأَرْبِطَةُ المُسْتَعْرِضَةُ المِشْطِيَّةُ العَميقَة)
transverse metacarpal interosseous ligaments الأَرْبِطَةُ المُسْتَعْرِضَةُ بَيْنَ العِظَامِ السِّنْعِيَّة
transverse pelvic ligament (ligamentum transversum perinei) الرِّباطُ الحَوْضِيُّ المُسْتَعْرِض (الرِّباطُ المُسْتَعْرِضُ العِجانِيّ)
transverse perineal ligament الرِّباطُ المُسْتَعْرِضُ العِجانِيّ
transverse plantar intermetatarsal ligaments الأَرْبِطَةُ بين المِشْطِيَّةِ المُسْتَعْرِضَةُ الأَخْمَصِيَّة
transverse superficial metacarpal ligament الرِّباطُ السِّنْعِيُّ المُسْتَعْرِضُ السَّطْحِيّ
transverse superficial metatarsal ligament (ligamentum metatarsale interosseum) الرِّباطُ المِشْطِيُّ المُسْتَعْرِضُ السَّطْحِيّ (الرِّباطُ بَيْنَ العِظَامِ المِشْطِيَّة)
transverse volar intermetacarpal ligaments الأَرْبِطَةُ بينَ السِّنْعِيَّةِ المُسْتَعْرِضَةُ الرَّاحِيَّة
transversocostal interosseous ligament of Cruveilhier (ligamentum capitis costae intra-articulare) الرِّباطُ المُسْتَعْرِضُ الضِّلْعِيُّ بَيْنَ العِظَامِ لكرُوفييه (الرِّبَاطُ دَاخِلَ المَفْصِلِ لِرَأْسِ الضِّلْع)
trapezoid ligament الرِّباطُ شِبْهُ المُنْحَرِف
triangular ligament of abdomen (ligamentum inguinale reflexum) الرِّباطُ المُثَلَّثِيُّ للبَطْن (الرِّباطُ الأُرْبِيُّ المُنْعَكِس)
triangular ligament of Colles (fascia diaphragmatis

الظُّنْبُوبِيُّ العَقِبِيُّ للرِّباطِ الإِنسِيّ)
tibiofibular ligament (syndesmosis tibiofibularis) الرِّباطُ الظُّنْبُوبِيُّ الشَّظَوِيّ (المُرْتَبَطُ الظُّنْبُوبِيُّ الشَّظَوِيّ)
tibionavicular ligament (pars tibionavicularis ligamenti medialis) الرِّباطُ الظُّنْبُوبِيُّ الزَّوْرَقِيّ (الجُزْءُ الإِنْسِيُّ للرِّباطِ الظُّنْبُوبِيِّ الزَّوْرَقِيّ)
Toynbee's ligament (musculus tensor tympani) رِباطُ توينبي (العَضَلَةُ المُوَتِّرَةُ لِلطَّبْلَة)
tracheal ligaments (ligamenta annularia tracheae) أَرْبِطَةُ الرُّغامى (الأَرْبِطَةُ الحَلَقِيَّةُ للرُّغامى)
transverse deep metacarpal ligaments (ligamenta metacarpeum transversum profundum) الأَرْبِطَةُ السِّنْعِيَّةُ المُسْتَعْرِضَةُ العَميقَة
transverse humeral ligament الرِّباطُ المُسْتَعْرِضُ للعَضُدِيّ
transverse interosseous metatarsal ligament الرِّباطُ المُسْتَعْرِضُ بَينَ العِظامِ المِشْطِيَّة
transverse ligament of acetabulum الرِّباطُ المُسْتَعْرِضُ للحُقّ
transverse ligament of atlas الرِّباطُ المُسْتَعْرِضُ للفَهْقَة
transverse ligament of carpus (retinaculum flexorum manus) الرِّباطُ المُسْتَعْرِضُ للرُّسْغ (قَيْدُ مُثْنِيَةِ اليَد)
transverse ligament of knee الرِّباطُ المُسْتَعْرِضُ للرُّكْبَة
transverse ligament of leg (retinaculum musculorum extensorum pedis superius) الرِّباطُ المُسْتَعْرِضُ للسَّاق (قَيْدُ العَضَلَةِ الباسِطَةِ العُلْوِيَّةِ لِلْقَدَم)
transverse ligament of little head of rib (ligamentum capitis costae intra-articulare) الرِّباطُ المُسْتَعْرِضُ للرَّأْسِ الصَّغِيْرِ للضِّلْعِ (رِباطُ رَأْسِ الضِّلْعِ داخِلَ المَفْصِل)
transverse ligament of pelvis (ligamentum transversum perinei) الرِّباطُ المُسْتَعْرِضُ للحَوْض (الرِّباطُ لعِجانِيُّ المُسْتَعْرِض)
transverse ligament of tibia (retinaculum musculorum extensorum pedis superius) الرِّباطُ

urogenitalis superior) الرِّباطُ المُثَلَّثِيُّ لكُوليس (اللِّفافَةُ الحِجابِيَّةُ البَوليَّةُ التَّناسُلِيَّةُ العُلْوِيَّة)

triangular ligament of linea alba (adminiculum linea alba) الرِّباطُ المُثَلَّثِيُّ للخَطِّ الأَبْيَض (مِسْمَاكُ الخَطِّ الأَبْيَض)

triangular ligament of scapula الرِّباطُ المُثَلَّثِيُّ للكَتِف

triangular ligament of thigh (ligamentum inguinale reflexum) الرِّباطُ المُثَلَّثِيُّ للفَخِذ (الرِّباطُ الأُرْبِيُّ المُنْعَكِس)

triangular ligament of urethra (ligamentum puboprostaticum) الرِّباطُ المُثَلَّثِيُّ للإِحْلِيل (الرِّباطُ العانِيُّ البروسْتاتِيّ)

trigeminate ligaments of Arnold (ligamenta tarsometatarsalia dorsalia) الأَرْبِطَةُ الثُّلاثِيَّةُ التَّوائِمُ لأَرْنولد (الأَرْبِطَةُ الرُّسْغِيَّةُ المِشْطِيَّةُ الظَّهْرانِيَّة)

triquetral ligament (1. ligamentum cricoarytenoideum posterius 2. ligamentum coracoacromiale) الرِّباطُ المثَلَّثِيّ (1. الرِّباطُ الحِلْقِيُّ الطِّرْجِهالِيُّ 2. الرِّباطُ الغُرابِيُّ الأَخْرَمِيّ)

triquetral ligament of foot (ligamentum calcaneofibulare) الرِّباطُ المُثَلَّثِيُّ للقَدَم (الرِّباطُ العَقِبِيُّ الشَّظَوِيّ)

triquetral ligament of scapula (ligamentum transversum scapulae inferius) الرِّباطُ المُثَلَّثِيُّ للكَتِف (الرِّباطُ المُسْتَعْرِضُ السُّفْلِيُّ لِلكَتِف)

trochlear ligaments (ligamentum metacarpeum transversum profundum) الأَرْبِطَةُ البَكَرِيَّة (الرِّباطُ السِّنْعِيُّ المُسْتَعْرِضُ العَميقُ)

trochlear ligaments of foot (ligamenta plantaria articulationum metatarsophalangearum) الأَرْبِطَةُ البَكَرِيَّةُ للقَدَم (الأَرْبِطَةُ الأَخْمَصِيَّةُ لِلْمَفاصِلِ المِشْطِيَّةِ السُّلامِيَّة)

trochlear ligaments of hand (ligamenta palmaria) الأَرْبِطَةُ البَكَرِيَّةُ لليَد (الأَرْبِطَةُ الرَّاحِيَّة)

trochlear ligaments of little heads of metacarpal bones (ligamentum metacarpeum transversum profundum) الأَرْبِطَةُ البَكَرِيَّةُ للرُّؤوسِ الصُّغَيْرَةِ للعِظامِ السِّنْعِيَّة (الأَرْبِطَةُ السِّنْعِيَّةُ المُسْتَعْرِضَةُ العَميقَة)

tuberososacral ligament الرِّباطُ الأُحْدوبِيُّ للعَجُز

tubopharyngeal ligament of Rauber (plica salpingopharyngea) الرِّباطُ النَّفيرِيُّ البُلْعومِيُّ لِرَاوبَر (الثَّنِيَّةُ النَّفيرِيَّةُ البُلْعومِيَّة)

Tuffier's inferior ligament رِباطُ توفييه السُّفْلِيّ (جزء من الصفاق ملتصق بجدار الحفرة الحرقفيه)

ulnar carpal collateral ligament الرِّباطُ الجانِبِيُّ الزَّنْدِيُّ الرُّسْغِيّ

ulnar carpal ligament الرِّباطُ الرُّسْغِيُّ الزَّنْدِيّ

ulnar collateral ligament الرِّباطُ الجانِبِيُّ الزَّنْدِيّ

ulnar collateral ligament of carpus الرِّباطُ لجانِبِيُّ الزَّنْدِيُّ الرُّسْغِيّ

ulnar lateral ligament of carpus (ligamentum collaterale carpi ulnare) الرِّباطُ الرُّسْغِيُّ الزَّنْدِيُّ الوَحْشِيّ (الرِّباطُ الرُّسْغِيُّ الزَّنْدِيُّ الجانِبِيّ)

ulnar ligament of carpus (ligamentum collaterale carpi ulnari) الرِّباطُ الزَّنْدِيُّ للرُّسْغ (الرِّباطُ الجانِبِيُّ الزَّنْدِيُّ الرُّسْغِيّ)

utero-ovarian ligament (ligamentum ovarii proprium) الرِّباطُ الرَّحِمِيُّ المَبيضِيّ (الرِّباطُ المَبيضِيُّ المَخْصوص)

uteropelvic ligaments الأَرْبِطَةُ الرَّحِمِيَّةُ الحَوْضِيَّة

uterosacral ligament الرِّباطُ الرَّحِمِيُّ العَجُزِيّ

vaginal ligament (vinculum tendinum) رِباطُ المَهْبِل (قِيادُ الوَتَر)

vaginal ligaments of fingers (vaginae fibrosae digitorum manus) الأَرْبِطَةُ الغِمْدِيَّةُ لأَصابِعِ اليَدِ (الأَغْمادُ اللِّيفِيَّةُ لأَصابِعِ اليَدِ)

vaginal ligaments of toes (vaginae fibrosae digitorum pedis) الأَرْبِطَةُ الغِمْدِيَّةُ لأَصابِعِ القَدَم (الأَغْمادُ اللِّيفِيَّةُ لأَصابِعِ القَدَم)

venous ligament of liver الرِّباطُ الوَرِيْدِيُّ الكَبِدِيّ

ventral sacrococcygeal ligament الرِّباطُ العَجُزِيُّ العُصْعُصِيُّ البَطْنانِيّ

ventral sacroiliac ligaments الأَرْبِطَةُ العَجُزِيَّةُ الحَرْقَفِيَّةُ البَطْنانِيَّة

ventricular ligament of larynx (ligamentum vestibulare) الرِّباطُ البَطَيْنِيُّ للحَنْجَرَة (الرِّباط الدِّهْليزِيّ)

vertebropleural ligament (membrana suprapleuralis) الرِّباطُ الفِقْرِيُّ الجَنْبِيُّ (الغِشاءُ فَوقَ الجَنْبَة)

vesicopubic ligament الرِّباطُ العانِيُّ المَثانِيّ

vesicoumbilical ligament (ligamentum umbilicale mediale) الرِّباطُ السُّرِّيُّ المَثانِيُّ (الرِّباط السُّرِّيُّ الإنْسِيّ)

vesicouterine ligament الرِّباطُ المَثانِيُّ الرَّحِمِيّ

vestibular ligament الرِّباطُ الدِّهْليزِيّ

vocal ligament الرِّباطُ الصَّوتِيّ

volar accessory ligaments (ligamenta palmaria) الأَرْبِطَةُ الإضافِيَّةُ للرَّاحَة (أَرْبِطَةُ راحَةِ اليَد)

volar capitular ligament (ligamentum metacarpeum transversum profundum) الرِّباطُ الرُّؤَيْسِيُّ الرَّاحِيّ (الرِّباطُ السِّنْعِيُّ المُسْتَعْرِضُ العَميق)

volar carpometacarpal ligaments الأَرْبِطَةُ الرُّسْغِيَّةُ السِّنْعِيَّةُ الرَّاحِيَّة

volar intercarpal ligaments الأَرْبِطَةُ الرَّاحِيَّةُ بَيْنَ الرُّسْغِيَّات

volar ligament of carpus proper (retinaculum flexorum manus) الرِّباطُ الرَّاحِيُّ المَخْصوصُ للرُّسْغ (قَيْدُ مُثْنِيَةِ اليَد)

volar ligaments of bases of metacarpal bones (ligamenta metacarpalia palmaria) الأَرْبِطَةُ الرَّاحِيَّةُ لقَواعِدِ العِظامِ السِّنْعِيَّة (الأَرْبِطَةُ السِّنْعِيَّةُ الرَّاحِيَّة)

volar ligaments of little heads of metacarpal bones (ligamenta metacarpea transversa profunda) الأَرْبِطَةُ الرَّاحِيَّةُ للرُّؤوسِ الصُّغَيْرَةِ للعِظامِ السِّنْعِيَّة (الأَرْبِطَةُ المُسْتَعْرِضَةُ السِّنْعِيَّةُ العَميقَة)

volar radiocarpal ligament الرِّباطُ الكُعْبُرِيُّ الرُّسْغِيُّ الرَّاحِيّ

Walther's oblique ligament (ligamentum talofibular posterius) الرِّباطُ المائِلُ لفَالْتَر (الرِّباطُ القَعْبِيُّ الشَّظَوِيُّ الخَلْفِيّ)

Weitbrecht's ligament (chorda obliqua membranae interosseae antebrachii) رِباطُ فايتبريخت (الحَبْلُ المائِلُ لِلغِشاءِ بَيْنَ عَظْمَيِ السَّاعِد)

Winslow's ligament (ligamentum popliteum obliquum) رِباطُ وينسلو (الرِّباطُ المَأْبِضِيُّ المائِل)

Wrisberg's ligament (ligamentum meniscofemorale posterius) رِباطُ ريسبيرغ (الرِّباطُ الهِلالِيُّ الفَخِذِيُّ الخَلْفِيّ)

xiphicostal ligaments of Macalister (ligamenta costoxiphoidea) الأَرْبِطَةُ الضِّلْعِيَّةُ الرَّهابِيَّةُ لمَاكاليستر (الأَرْبِطَةُ الرَّهابِيَّة)

Y ligament (ligamentum iliofemorale) رِباطُ Y (الرِّباطُ الحَرْقَفِيُّ الفَخِذِي)

yellow ligaments (ligamenta flava) الأَرْبِطَةُ الصَّفْراء

Zinn's ligament (annulus tendineus communis) رِباطُ زين (الحَلَقَةُ الوَتَرِيَّةُ المُشْتَرَكَة)

zonal ligament of thigh (zona orbicularis articulationis coxae) الرِّباطُ المِنْطَقِيُّ للفَخِذ (المِنْطَقَةُ الدُّوَيْرِيَّةُ لِمَفْصِلِ الوَرِك)

ligamenta TA [sing. ligamentum] **أَرْبِطَة** [ف: رِباط]

ligamenta accessoria plantaria الأَرْبِطَةُ الإضافِيَّةُ للأَخْمَص

ligamenta accessoria volaria الأَرْبِطَةُ الإضافِيَّةُ للرَّاحَة

ligamenta alaria TA الأَرْبِطَةُ الجَناحِيَّة

ligamenta annularia digitorum manus الأَرْبِطَةُ الحَلَقِيَّةُ لأَصابِعِ اليَد

ligamenta annularia digitorum pedis الأَرْبِطَةُ الحَلَقِيَّةُ لأَصابِعِ القَدَم

ligamenta annularia tracheae TA الأَرْبِطَةُ الحَلَقِيَّةُ الرُّغامِيَّة

ligamenta auricularia TA الأَرْبِطَةُ الأُذُنِيَّة

ligamenta capituli fibulae أَرْبِطَةُ رَأْسِ الشَّظِيَّة

ligamenta capsularia TA الأَرْبِطَةُ المِحْفَظِيَّة

ligamenta carpometacarpalia dorsalia TA الأَرْبِطَةُ الرُّسْغِيَّةُ السِّنْعِيَّةُ الظَّهْرانِيَّة

ligamenta carpometacarpalia palmaria TA الأَرْبِطَةُ الرُّسْغِيَّةُ السِّنْعِيَّةُ الرَّاحِيَّة

ligamenta carpometacarpea volaria الأَرْبِطَةُ الرُّسْغِيَّةُ السِّنْعِيَّةُ الرَّاحِيَّة

ligamenta ceratocricoidea lateralia الأَرْبِطَةُ القَرْنِيَّةُ الدَّرَقِيَّةُ الحِلْقِيَّةُ الوَحْشِيَّة

ligamenta cinguli extremitatis inferioris أَرْبِطَةُ حِزامِ الطَّرَفِ السُّفْلِيّ

ligamenta cinguli extremitatis superioris أَرْبِطَةُ حِزامِ الطَّرَفِ العُلْوِيّ

ligamenta collateralia articulationum digitorum manus الأَرْبِطَةُ الجانِبِيَّةُ لمفاصِلِ أَصابِعِ اليَدِ

ligamenta collateralia articulationum digitorum pedis الأَرْبِطَةُ الجانِبِيَّةُ لمفاصِلِ أَصابِعِ القَدَم

ligamenta collateralia articulationum interphalangealium manus TA الأَرْبِطَةُ الجانِبِيَّةُ للمَفَاصِلِ بَيْنَ السُّلاَمِيَّة لليَد

ligamenta collateralia articulationum metacarpophalangealium TA الأَرْبِطَةُ الجانِبِيَّةُ للمَفَاصِلِ السِّنْعِيَّةِ السُّلامِيَّة

ligamenta collateralia articulationum metatarsophalangealium TA الأَرْبِطَةُ الجانِبِيَّةُ للمَفَاصِلِ المِشْطِيَّةِ السُّلامِيَّة

ligamenta collateralia TA الأَرْبِطَةُ الجانِبِيَّة

ligamenta columnae vertebralis et cranii أَرْبِطَةُ العَمُودِ الفِقْرِيِّ والقِحْف

ligamenta costoxiphoidea TA الأَرْبِطَةُ الضِّلْعِيَّةُ الرَّهابِيَّة

ligamenta cruciata digitorum pedis (pars cruciformis vaginae fibrosae digitorum pedis) الأَرْبِطَةُ المُتَصالِبَةُ لأَصابِعِ القَدَم (الجُزْءُ المُتَصالِبُ مِنَ الأَغْمَادِ اللِّيْفِيَّةِ لأَصابِعِ القَدَم)

ligamenta cruciata genus TA الأَرْبِطَةُ المُتَصالِبَةُ للرُّكْبَة

ligamenta cuneometatarsalia interossea TA الأَرْبِطَةُ بَيْنَ العِظامِ المِشْطِيَّةِ والإِسْفِينِيّ

ligamenta cuneonavicularia dorsalia TA الأَرْبِطَةُ الإِسْفِينِيَّةُ الزَّوْرَقِيَّةُ الظَّهْرانِيَّة

ligamenta cuneonavicularia plantaria TA الأَرْبِطَةُ الإِسْفِينِيَّةُ الزَّوْرَقِيَّةُ الأَخْمَصِيَّة

ligamenta extracapsularia TA الأَرْبِطَةُ خارِجَ المِحْفَظَة

ligamenta flava TA الأَرْبِطَةُ الصَّفْراء

ligamenta glenohumeralia TA الأَرْبِطَةُ الحُقَّانِيَّةُ للعَضُد

ligamenta hepatis TA الأَرْبِطَةُ الكَبِدِيَّة

ligamenta intercarpalia dorsalia TA الأَرْبِطَةُ الظَّهْرانِيَّةُ بَيْنَ العِظامِ الرُّسْغِيَّة

ligamenta intercarpalia interossea TA الأَرْبِطَةُ بَيْنَ العِظامِ الرُّسْغِيَّة

ligamenta intercarpalia palmaria TA, ligamenta intercarpalia volaria الأَرْبِطَةُ الرَّاحِيَّةُ بين العِظامِ الرُّسْغِيَّة

ligamenta intercostalia الأَرْبِطَةُ بَيْنَ الأَضْلاَع

ligamenta intercostalia externa الأَرْبِطَةُ الظَّاهِرَةُ بَيْنَ الأَضْلاع

ligamenta intercostalia interna الأَرْبِطَةُ الغائِرَةُ بَيْنَ الأَضْلاع

ligamenta intercuneiformia dorsalia TA الأَرْبِطَةُ الظَّهْرانِيَّةُ بَيْنَ العِظامِ الإِسْفِينِيَّة

ligamenta intercuneiformia interossea TA الأَرْبِطَةُ بَيْنَ العِظامِ الإِسْفِينِيَّة

ligamenta intercuneiformia plantaria TA الأَرْبِطَةُ الأَخْمَصِيَّةُ بَيْنَ الإِسْفِينِيَّة

ligamenta interspinalia TA الرِّباطُ بَيْنَ السَّنَاسِن

ligamenta intertransversaria TA الأَرْبِطَةُ بَيْنَ النَّواتِىءِ الفِقْرِيَّة المُسْتَعْرِضَة

ligamenta intracapsularia TA الأَرْبِطَةُ داخِلَ المِحْفَظَة

ligamenta metacarpalia dorsalia TA الأَرْبِطَةُ السِّنْعِيَّةُ الظَّهْرانِيَّة

ligamenta metacarpalia interossea TA الأَرْبِطَةُ بَيْنَ عِظامِ السِّنْع

ligamenta metacarpalia palmaria TA الأَرْبِطَةُ السِّنْعِيَّةُ الرَّاحِيَّة

ligamenta metatarsalia dorsalia TA الأَرْبِطَةُ المِشْطِيَّةُ الظَّهْرانِيَّة

ligamenta metatarsalia interossea TA الأَرْبِطَةُ بَيْنَ العِظامِ المِشْطِيَّة

ligamenta metatarsalia plantaria TA الأَرْبِطَةُ المِشْطِيَّةُ الأَخْمَصِيَّة

ligamenta TA [sing. ligamentum TA] أَرْبِطَة [ف: رِباط]

ligamenta navicularicuneiformia dorsalia الأَرْبِطَةُ الزَّوْرَقِيَّةُ الإِسْفينِيَّةُ الظَّهرانِيَّة

ligamenta navicularicuneiformia plantaria الأَرْبِطَةُ الزَّوْرَقِيَّةُ الإِسْفينِيَّةُ الأَخْمَصِيَّة

ligamenta ossiculorum auditoriorum TA أَرْبِطَةُ عُظَيْماتِ الأُذُن

ligamenta palmaria articulationum interphalangearum manus TA الأَرْبِطَةُ الرَّاحِيَّةُ بَيْنَ مَفاصِلِ سُلامَيَاتِ أَصابِعِ اليَدِ

ligamenta palmaria articulationum metacarpophalangearum TA الأَرْبِطَةُ الرَّاحِيَّةُ بَيْنَ المَفاصِلِ السِّنْعِيَّةِ السُّلامِيَّةِ لأَصابِعِ اليَدِ

ligamenta palmaria TA الأَرْبِطَةُ الرَّاحِيَّة

ligamenta plantaria articulationum interphalangealium pedis TA الأَرْبِطَةُ الأَخْمَصِيَّةُ بَيْنَ المَفاصِلِ السُّلامِيَّةِ لأَصابِعِ القَدَمِ

ligamenta plantaria articulationum metatarsophalangealium TA الأَرْبِطَةُ الأَخْمَصِيَّةُ لِلمَفاصِلِ المُشْطِيَّةِ السُّلامِيَّة

ligamenta pylori TA الأَرْبِطَةُ البَوَّابِيَّة

ligamenta sacro-iliaca anteriora الأَرْبِطَةُ العَجُزِيَّةُ الحَرْقَفِيَّةُ الأَمامِيَّة

ligamenta sacro-iliaca dorsalia TA الأَرْبِطَةُ العَجُزِيَّةُ الحَرْقَفِيَّةُ الظَّهْرانِيَّة

ligamenta sacro-iliaca interossea TA الأَرْبِطَةُ بَيْنَ العَظْمَيْنِ العَجُزِيِّ والحَرْقَفِيّ

ligamenta sacro-iliaca posteriora TA الأَرْبِطَةُ الخَلْفِيَّةُ العَجُزِيَّةُ الحَرْقَفِيَّة

ligamenta sacro-iliaca ventralia TA الأَرْبِطَةُ العَجُزِيَّةُ الحَرْقَفِيَّةُ البَطْنِيَّة

ligamenta sternocostalia radiata TA الأَرْبِطَةُ القَصِّيَّةُ الضِّلْعِيَّةُ المُتَشَعِّعَة

ligamenta sternopericardiaca TA الأَرْبِطَةُ القَصِّيَّةُ التَّأْمُورِيَّة

ligamenta suspensoria mammae TA الأَرْبِطَةُ المُعَلِّقَةُ لِلثَّدْي

ligamenta tarsi dorsalia TA الأَرْبِطَةُ الكاحِلِيَّةُ الظَّهْرانِيَّة

ligamenta tarsi interossea TA الأَرْبِطَةُ الكاحِلِيَّةُ بَيْنَ العِظام

ligamenta tarsi plantaria TA الأَرْبِطَةُ الكاحِلِيَّةُ الأَخْمَصِيَّة

ligamenta tarsi profunda الأَرْبِطَةُ الكاحِلِيَّةُ العَميقَة

ligamenta tarsometatarsalia dorsalia TA الأَرْبِطَةُ الكاحِلِيَّةُ المِشْطِيَّةُ الظَّهْرِيَّة

ligamenta tarsometatarsalia plantaria TA الأَرْبِطَةُ الكاحِلِيَّةُ المِشْطِيَّةُ الأَخْمَصِيَّة

ligamenta trachealia TA (ligamenta annularia tracheae) الأَرْبِطَةُ الرُّغامِيَّة (الأَرْبِطَةُ الحَلَقِيَّةُ لِلرُّغامَى)

ligamenta vaginalia digitorum manus أَرْبِطَةُ أَغْمادِ أَوْتارِ أَصابِعِ اليَدِ (أَقْيادُ أَوتارِ أَصابِعِ اليَدِ)

ligamenta vaginalia digitorum pedis أَرْبِطَةُ أَغْمادِ أَوْتارِ أَصابِعِ القَدَمِ (أَقْيادُ أَوتارِ أَصابِعِ القَدَمِ)

ligamentopexis **تَثْبيتُ الرِّباط**

ligamentous **رِباطِيّ**

ligamentous falx المِنْجَلُ الرِّباطِيّ

ligamentous funiculus (ligamentum collaterale carpi ulnare) الحَبْلَةُ الرِّباطِيَّة (الرِّباطُ الجانِبِيُّ الرُّسْغِيُّ الزَّنْدِيّ)

ligamentous joint (syndesmosis) مَفْصِلٌ رِباطِيّ (مُرْتَبَط)

ligamentous membrane (membrana tectoria) الغِشاءُ الرِّباطِيّ (الغِشاءُ السَّقْفِيّ)

ligamentum TA [pl. ligamenta] **رِباط** [ج: أَرْبِطَة]

ligamentum acromioclaviculare TA الرِّباطُ الأَخْرَمِيُّ التَّرْقُوِيّ

ligamentum annulare radii TA الرِّباطُ الحَلَقِيُّ الكُعْبُرِيّ

ligamentum annulare stapediale TA الرِّباطُ الحَلَقِيُّ الرِّكابِيّ

ligamentum anococcygeum TA الرِّباطُ الشَّرْجِيُّ العُصْعُصِيّ

ligamentum apicis dentis axis TA رِباطُ قِمَّةِ الفائِق

ligamentum arcuatum laterale TA الرِّباطُ المُقَوَّسُ الوَحْشِيّ

ligamentum arcuatum mediale TA الرِّباطُ المُقَوَّسُ الإِنْسِيّ

ligamentum arcuatum medianum TA الرِّباطُ المُقَوَّسُ النَّاصِف

ligamentum arcuatum pubis TA الرِّباطُ المُقَوَّسُ العانِيّ

ligamentum arteriosum TA الرِّباطُ الشِّرْيانِيّ

ligamentum atlanto-occipitale laterale TA الرِّباطُ الفَهْقِيُّ القَذالِيُّ الوَحْشِيّ

ligamentum auriculare anterius TA الرِّباطُ الأُذُنِيُّ الأَمامِيُّ

ligamentum auriculare posterius TA الرِّباطُ الخَلْفِيُّ للأُذُن

ligamentum auriculare superius TA الرِّباطُ العُلْوِيُّ للأُذُن

ligamentum bifurcatum TA الرِّباطُ المُشَعَّب

ligamentum calcaneocuboideum TA الرِّباطُ العَقِبِيُّ النَّرْدِيّ

ligamentum calcaneocuboideum plantare TA الرِّباطُ العَقِبِيُّ النَّرْدِيُّ الأَخْمَصِيّ

ligamentum calcaneofibulare TA الرِّباطُ العَقِبِيُّ الشَّظَوِيّ

ligamentum calcaneonaviculare dorsale الرِّباطُ العَقِبِيّ الزَّوْرَقِيُّ الظَّهْرانِيّ

ligamentum calcaneonaviculare TA الرِّباطُ العَقِبِيُّ الزَّوْرَقِيّ

ligamentum calcaneonaviculare plantare TA الرِّباطُ العَقِبِيُّ الزَّوْرَقِيُّ الأَخْمَصِيّ

ligamentum calcaneotibiale (pars tibiocalcanea ligamenti medialis) الرِّباطُ العَقِبِيُّ الظُّنْبوبِيّ (الجُزْءُ الإِنْسِيُّ مِنَ الرِّباطِ العَقِبِيِّ الظُّنبوبِيّ)

ligamentum capitis costae intra articulare TA الرِّباطُ داخِلَ مَفْصِلِ رَأْسِ الضِّلَع

ligamentum capitis costae radiatum TA الرِّباطُ المُتَشَعِّعُ لِرَأْسِ الضِّلَع

ligamentum capitis femoris TA رِباطُ رَأْسِ الفَخِذ

ligamentum capitis fibulae anterius TA لرِّباطُ الأَمامِيُّ لِرَأْسِ الشَّظِيَّة

ligamentum capitis fibulae posterius TA الرِّباطُ الخَلْفِيُّ لِرَأْسِ الشَّظِيَّة

ligamentum capituli costae radiatum الرِّباطُ المُتَشَعِّعُ لِرَأْسِ الضِّلَع

ligamentum carpi dorsale (retinaculum extensorum manus) الرِّباطُ الرُّسْغِيُّ الظَّهْرانِيُّ (قَيْدُ العَضَلَةِ الباسِطَةِ لِلْيَد)

ligamentum carpi radiatum TA الرِّباطُ الرُّسْغِيُّ المُتَشَعِّع

ligamentum carpi transversum (retinaculum flexorum manus) الرِّباطُ الرُّسْغِيُّ المُسْتَعْرِض (قَيْدُ العَضَلَةِ المُثْنِيَةِ لِلْيَد)

ligamentum carpi volare الرِّباطُ الرُّسْغِيُّ الرَّاحِيّ

ligamentum caudale integumenti communis (retinaculum caudale) الرِّباطُ الذَّنَبِيُّ الجِلْدِيُّ الأَصْلِي (القَيْدُ الذَّنَبِيّ)

ligamentum ceratocricoideum anterius الرِّباطُ القَرْنِيُّ الدَّرَقِيُّ الحِلْقِيُّ الأَمامِيّ

ligamentum ceratocricoideum TA الرِّباطُ القَرْنِيُّ الدَّرَقِيُّ الحِلْقِيّ

ligamentum collaterale carpi radiale TA الرِّباطُ الجانِبِيُّ الرُّسْغِيُّ الكُعْبُرِيّ

ligamentum collaterale carpi ulnare TA الرِّباطُ الجانِبِيُّ الرُّسْغِيُّ الشَّظَوِيّ

ligamentum collaterale fibulare TA الرِّباطُ الجانِبِيُّ الشَّظَوِيّ

الرُّغاميّ

ligamentum cruciatum anterius genualia TA
الرِّباطُ المُتَصالِبُ الأماميُّ للرُّكْبَة

ligamentum cruciatum anterius genus TA الرِّباطُ المُتَصالِبُ الأماميُّ للرُّكْبَة

ligamentum cruciatum cruris (retinaculum musculorum extensorum pedis inferius) الرِّباطُ المُتَصالِبُ للسَّاق (القَيْدُ السُّفْلِيّ لِلعضلاتِ الباسِطةِ لِلقَدَم)

ligamentum cruciatum posterius genus TA الرِّباطُ المُتَصالِبُ الخَلْفِيُّ للرُّكبة

ligamentum cruciforme atlantis الرِّباطُ المُتَصالِبُ للفَهْقَة

ligamentum cruciforme atlantis TA الرِّباطُ المُتَصالِبُ للفَهْقَةِ

ligamentum cuboideonaviculare dorsale TA
الرِّباطُ النَّرْدِيُّ الزَّوْرَقِيُّ الظَّهْرانِيّ

ligamentum cuboideonaviculare plantare TA
الرِّباطُ النَّرْديُّ الزَّوْرَقِيُّ لأَخْمَصِيّ

ligamentum cuneocuboideum dorsale TA الرِّباطُ الإسْفينِيُّ النَّرْدِيُّ الظَّهْرانِيّ

ligamentum cuneocuboideum interosseum TA
الرِّباطُ بَينَ العَظْمَينِ الإسْفينِيُّ والنَّرْدِيّ

ligamentum cuneocuboideum plantare TA الرِّباطُ الإسْفينِيُّ النَّرْدِيُّ الأَخْمَصِيّ

ligamentum denticulatum TA الرِّباطُ المُسَنَّن

ligamentum duodenorenale الرِّباطُ الاثْناعَشَرِيُّ الكُلَوِيّ

ligamentum epididymidis inferius TA الرِّباطُ السُّفْلِيُّ للبَرْبَخ

ligamentum epididymidis superius TA الرِّباطُ العَلْوِيُّ للبَرْبَخ

ligamentum falciforme hepatis TA الرِّباطُ المِنْجَلِيُّ للكَبِد

ligamentum flavum TA الرِّباطُ الأَصْفَر

ligamentum fundiforme penis TA الرِّباطُ المِقْلاعِيُّ للقَضِيب

ligamentum collaterale radiale TA الرِّباطُ الجانِبِيُّ الكُعْبُرِيّ

ligamentum collaterale tibiale TA الرِّباطُ الجانِبِيُّ الظُّنْبُوبِيّ

ligamentum collaterale ulnare TA الرِّباطُ الجانِبِيُّ الزَّنْدِي

ligamentum conoideum TA الرِّباطُ شِبْهُ المَخْرُوطِيّ

ligamentum coraco-acromiale TA الرِّباطُ الغُرابِيُّ الأَخْرَمِيّ

ligamentum coracoclaviculare TA الرِّباطُ الغُرابِيُّ التَّرْقُوِيّ

ligamentum coracohumerale TA الرِّباطُ الغُرابِيُّ العَضُدِيّ

ligamentum coronarium hepatis TA الرِّباطُ الإكْليلانِيُّ الكَبِدِيّ

ligamentum costoclaviculare TA الرِّباطُ الضِّلْعِيُّ التَّرْقُوِيّ

ligamentum costotransversarium anterius الرِّباطُ المُسْتَعْرِضُ الأماميُّ للضِّلْع

ligamentum costotransversarium laterale TA
الرِّباطُ المُسْتَعْرِضُ الوَحْشِيُّ للضِّلْع

ligamentum costotransversarium TA الرِّباطُ المُسْتَعْرِضُ للضِّلْع

ligamentum costotransversarium posterius الرِّباطُ المُسْتَعْرِضُ الخَلْفِيُّ للضِّلْع

ligamentum costotransversarium superius TA
الرِّباطُ المُسْتَعْرِضُ العُلْوِيُّ للضِّلْع

ligamentum crico-arytenoideum posterius TA
الرِّباطُ الحِلْقِيُّ الطِّرْجهالِيُّ الخَلْفِيّ

ligamentum cricopharyngeum TA الرِّباطُ الحِلْقِيُّ البُلْعُومِيّ

ligamentum cricothyreoideum medianum TA
الرِّباطُ الحِلْقِيُّ الدَّرَقِيُّ النَّاصِف

ligamentum cricothyreoideum TA الرِّباطُ الحِلْقِيُّ الدَّرَقِيّ

ligamentum cricotracheale TA الرِّباطُ الحِلْقِيُّ

ligamentum gastrocolicum TA الرِّباطُ المَعِدِيُّ القَوْلُونيّ
ligamentum gastrolienale TA الرِّباطُ المَعِدِيُّ الطِّحالِيّ
ligamentum gastrophrenicum TA الرِّباطُ المَعِدِيُّ الحِجابِيّ
ligamentum gastrosplenicum TA الرِّباطُ المَعِدِيُّ الطِّحالِيّ
ligamentum genitoinguinale TA الرِّباطُ التَّناسُلِيُّ الأُرْبِيّ
ligamentum hepatocolicum TA الرِّباطُ الكَبِدِيُّ القَوْلُونِيّ
ligamentum hepatoduodenale TA الرِّباطُ الكَبِدِيُّ الاِثْناعَشَرِيّ
ligamentum hepatogastricum TA الرِّباطُ الكَبِدِيُّ المَعِدِيّ
ligamentum hepatorenale TA الرِّباطُ الكَبِدِيُّ الكُلْوِيّ
ligamentum hyo-epiglotticum TA الرِّباطُ اللاَّمِيُّ اللِّسانَ مِزْمارِيّ
ligamentum hyothyreoideum laterale الرِّباطُ اللاَّمِيُّ الدَّرَقِيُّ الوَحْشِيّ
ligamentum hyothyreoideum medium الرِّباطُ اللاَّمِيُّ الدَّرَقِيُّ النَّاصِف
ligamentum iliofemorale TA الرِّباطُ الحَرْقَفِيُّ الفَخِذِيّ
ligamentum iliolumbale TA الرِّباطُ الحَرْقَفِيُّ القَطَنِيّ
ligamentum incudis posterius TA الرِّباطُ السِّنْدانِيُّ الخَلْفِيّ
ligamentum incudis superius TA الرِّباطُ السِّنْدانِيُّ العُلْوِيّ
ligamentum inguinale TA الرِّباطُ الأُرْبِيّ
ligamentum inguinale reflexum TA الرِّباطُ الأُرْبِيُّ المُنْعَكِس
ligamentum interclaviculare TA الرِّباطُ بَيْنَ التَّرْقُوَتَيْن
ligamentum interfoveolare TA الرِّباطُ بَيْنَ النُّقَيْرات
ligamentum interspinale الرِّباطُ بَيْنَ الشَّائِكَيْن
ligamentum intertransversarium الرِّباطُ بَيْنَ النَّواتِيء الفِقْرِيَّةِ المُسْتَعْرِضَة
ligamentum ischiofemorale TA الرِّباطُ الإِسْكِيُّ الفَخِذِيّ
ligamentum laciniatum (retinaculum musculorum flexorum pedis) الرِّباطُ المُشَرْشَر (قَيْدُ العَضَلاتِ المُثْنِيَةِ للقَدَم)
ligamentum lacunare TA الرِّباطُ الجَوْبِيّ
ligamentum laterale articulationis talocruralis الرِّباطُ الوَحْشِيُّ للمَفْصِلِ الكاحِلِيِّ السَّاقِيّ
ligamentum laterale articulationis temporo-mandibularis TA الرِّباطُ الوَحْشِيُّ للمَفْصِلِ الصُّدْغِيِّ الفَكِّيّ
ligamentum latum uteri TA الرِّباطُ العَرِيضُ للرَّحِم
ligamentum lienorenale TA الرِّباطُ الطِّحالِيُّ الكُلْوِيّ
ligamentum longitudinale anterius TA الرِّباطُ الطُّولانِيُّ الأَمامِيّ
ligamentum longitudinale posterius TA الرِّباطُ الطُّولانِيُّ الخَلْفِيّ
ligamentum lumbocostale TA الرِّباطُ القَطَنِيُّ الضِّلْعِيّ
ligamentum mallei anterius TA الرِّباطُ المِطْرَقِيُّ الأَمامِيّ
ligamentum mallei laterale TA الرِّباطُ المِطْرَقِيُّ الوَحْشِيّ
ligamentum mallei superius TA الرِّباطُ المِطْرَقِيُّ العُلْوِيّ
ligamentum mediale الرِّباطُ الإِنْسِيّ
ligamentum mediale articulationis talocruralis TA لرِّباطُ الإِنْسِيُّ للمَفْصِلِ العَقِبِيِّ السَّاقِيّ
ligamentum mediale articulationis temporomandibularis TA الرِّباطُ الإِنْسِيُّ للمَفْصِلِ الصُّدغِيِّ الفَكِّيّ
ligamentum meniscofemorale anterius TA الرِّباطُ الهِلالَوِيُّ الفَخِذِيُّ الأَمامِيّ
ligamentum meniscofemorale posterius TA الرِّباطُ الهِلالَوِيُّ الفَخِذيُّ الخَلْفِيّ
ligamentum metacarpeum transversum

profundum TA الرِّباطُ السِّنْعِيُّ المُسْتَعْرِضُ العَمِيق
ligamentum metacarpeum transversum superficiale TA الرِّباطُ السِّنْعِيُّ المُسْتَعْرِضُ السَطْحِيّ
ligamentum metatarsale transversum profundum TA الرِّباطُ المِشْطِيُّ المُسْتَعْرِضُ العَميق
ligamentum metatarsale transversum superficiale TA الرِّباطُ المِشْطِيُّ المُسْتَعْرِضُ السَّطْحِيّ
ligamentum nuchae TA الرِّباطُ القَفَوِيّ
ligamentum ovarii proprium TA الرِّباطُ المَخْصُوصُ للمَبيض
ligamentum palpebrale laterale TA الرِّباطُ الوَحْشِيُّ للجَفْن
ligamentum palpebrale mediale TA لرِّباطُ الإِنْسِيُّ للجَفْن
ligamentum patellae TA لرِّباطُ الرَّضَفِيّ
ligamentum pectinatum anguli iridocornealis TA لرِّباطُ المِشْطَوِيُّ للزَّاوِيَةِ القُزَحِيَّةِ القَرْنَوِيَّة
ligamentum pectinatum iridis الرِّباطُ المِشْطَوِيُّ القُزَحِيُّ
ligamentum pectineale TA الرِّباطُ العانِيّ
ligamentum phrenicocolicum TA الرِّباطُ الحِجابِيُّ القَوْلُونِيّ
ligamentum phrenicolienale TA, ligamentum phrenicosplenicum TA الرِّباطُ الحِجابِيُّ الطِّحالِيّ
ligamentum pisohamatum TA الرِّباطُ الحِمِّصِيُّ الكُلَّابِيّ
ligamentum pisometacarpeum TA الرِّباطُ الحِمِّصِيُّ السِّنْعِيّ
ligamentum plantare longum TA الرِّباطُ الأَخْمَصِيُّ الطَّويل
ligamentum popliteum arcuatum TA الرِّباطُ المَأْبِضِيُّ المُقَوَّس
ligamentum popliteum obliquum TA الرِّباطُ المَأْبِضِيُّ المائِل
ligamentum pterygospinale TA الرِّباطُ الجَناحِيُّ الشَّوكِيّ
ligamentum pterygospinosum لرِّباطُ الجناحِيُّ الشَّوكِيّ
ligamentum pubicum superius TA لرِّباطُ العانِيُّ العُلْوِيّ
ligamentum pubofemorale TA الرِّباطُ العانِيُّ الفَخِذِيّ
ligamentum puboprostaticum laterale الرِّباطُ العانِيُّ البروسْتاتِيُّ الوَحْشِيّ
ligamentum puboprostaticum medium الرِّباطُ العانِيُّ البروسْتاتِيُّ الإِنْسِيّ
ligamentum puboprostaticum TA الرِّباطُ العانِيُّ البروسْتاتِيّ
ligamentum pubovesicale laterale الرِّباطُ العانِيُّ المَثانِيُّ الوَحْشِيّ
ligamentum pubovesicale medium الرِّباطُ العانِيُّ الإِنْسِيّ
ligamentum pubovesicale TA الرِّباطُ العانِيُّ المَثانِيّ
ligamentum pulmonale TA الرِّباطُ الرِّئَوِيّ
ligamentum quadratum TA الرِّباطُ المُرَبَّع
ligamentum radiocarpale dorsale TA الرِّباطُ الكُعْبُرِيُّ الرُّسْغِيُّ الظَّهْرانِيّ
ligamentum radiocarpale palmare TA الرِّباطُ الكُعْبُرِيُّ الرُّسْغِيُّ الرَّاحِيّ
ligamentum radiocarpeum dorsale الرِّباطُ الكُعْبُرِيُّ الرُّسْغِيُّ الظَّهْرانِيّ
ligamentum radiocarpeum palmare الرِّباطُ الكُعْبُرِيُّ الرُّسْغِيُّ الرَّاحِيّ
ligamentum radiocarpeum volare الرِّباطُ الكُعْبُرِيُّ الرُّسْغِيُّ الرَّاحِيّ
ligamentum reflexum TA الرِّباطُ المُنعكِس
ligamentum sacrococcygeum anterius TA الرِّباطُ العَجُزِيُّ العُصْعُصِيُّ الأمامِيّ
ligamentum sacrococcygeum dorsale profundum TA الرِّباطُ العَجُزِيُّ العُصْعُصِيُّ الظَّهْرانِيُّ العَميق
ligamentum sacrococcygeum dorsale superficiale

TA الرِّباطُ العَجُزِيُّ العُصْعُصِيُّ الظَّهْرانِيُّ السَّطْحِيّ

ligamentum sacrococcygeum laterale TA الرِّباطُ العَجُزِيُّ العُصْعُصِيُّ الوحْشِيّ

ligamentum sacrococcygeum posterius profundum TA الرِّباطُ العَجُزِيُّ العُصْعُصِيُّ الخَلْفِيُّ العَميق

ligamentum sacrococcygeum posterius superficiale TA الرِّباطُ العَجُزِيُّ العُصْعُصِيُّ الخَلْفِيُّ السَّطْحِيّ

ligamentum sacrococcygeum ventrale TA الرِّباطُ العَجُزِيُّ العُصْعُصِيُّ البَطْنانِيّ

ligamentum sacroiliacum posterius breve الرِّباطُ العَجُزِيُّ الحَرْقَفِيُّ الخَلْفِيُّ القَصير

ligamentum sacroiliacum posterius longum الرِّباطُ العَجُزِيُّ الحَرْقَفِيُّ الخَلْفِيُّ الطَّويل

ligamentum sacrospinale TA, ligamentum sacrospinosum الرِّباطُ العَجُزِيُّ الشَّوكِيّ

ligamentum sacrotuberale TA, ligamentum sacrotuberosum الرِّباطُ العَجُزِيُّ الحَدَبِيّ

ligamentum serosum الرِّباطُ المَصْلِيّ

ligamentum sphenomandibulare TA الرِّباطُ الإسْفينِيُّ الفَكِّيّ

ligamentum spirale cochleae TA (crista spiralis cochleae) الرِّباطُ الحَلَزُونِيُّ القَوْقَعِيّ (العُرْف الحَلَزُونِيُّ القَوْقَعِيّ)

ligamentum splenorenale TA الرِّباطُ الطِّحالِيُّ الكُلْوِيّ

ligamentum sternoclaviculare الرِّباطُ القَصِّيُّ التَّرْقُوِيّ

ligamentum sternoclaviculare anterius TA الرِّباطُ القَصِّيُّ التَّرْقُوِيُّ الأمامِيّ

ligamentum sternoclaviculare posterius TA الرِّباطُ القَصِّيُّ التَّرْقُوِيُّ الخَلْفِيّ

ligamentum sternocostale interarticulare (ligamentum TA sternocostale intra-articulare) الرِّباطُ داخِلَ المَفْصِلِ القَصِّيِّ الضِّلْعِيّ

ligamentum sternocostale intra-articulare TA الرِّباطُ داخِلَ المَفْصِلِ القَصِّيِّ الضِّلْعِيّ

ligamentum stylohyoideum TA الرِّباطُ الإبْرِيُّ اللاّمِيّ

ligamentum stylomandibulare TA الرِّباطُ الإبْرِيُّ الفَكِّيّ

ligamentum supraspinale TA الرِّباطُ فَوقَ الشَّوْك

ligamentum suspensorium clitoridis TA الرِّباطُ المُعَلِّقُ للبَظْر

ligamentum suspensorium ovarii TA الرِّباطُ المُعَلِّقُ للمَبيض

ligamentum suspensorium penis TA الرِّباطُ المُعَلِّقُ للقَضيب

ligamentum talocalcaneare laterale TA الرِّباطُ الكاحِلِيُّ العَقِبِيُّ الوَحْشِيّ

ligamentum talocalcaneare mediale TA الرِّباطُ الكاحِلِيُّ العَقِبِيُّ الإنْسِيّ

ligamentum talocalcaneum anterius الرِّباطُ الكاحِلِيُّ العَقِبِيُّ الأمامِيّ

ligamentum talocalcaneum interosseum TA الرِّباطُ بَيْنَ العَظْمَين الكاحِلِيِّ والعَقِبِيّ

ligamentum talocalcaneum posterius TA لرِّباطُ الكاحِلِيُّ العَقِبِيُّ الخَلْفِيّ

ligamentum talofibulare anterius TA لرِّباطُ الكاحِلِيُّ الشَّظَوِيُّ الأمامِيّ

ligamentum talofibulare posterius TA لرِّباطُ الكاحِلِيُّ الشَّظَوِيُّ الخَلْفِيّ

ligamentum talonaviculare TA الرِّباطُ الكاحِلِيُّ الزَّوْرَقِيّ

ligamentum talotibiale anterius الرِّباطُ الكاحِلِيُّ الظُّنْبُوبِيُّ الأمامِيّ

ligamentum talotibiale posterius الرِّباطُ الكاحِلِيُّ الظُّنْبُوبِيُّ الخَلْفِيّ

ligamentum temporomandibulare الرِّباطُ الصُّدْغِيُّ الفَكِّيّ

ligamentum teres femoris الرِّباطُ المُدَوَّرُ الفَخِذِيّ

ligamentum teres hepatis TA الرِّباطُ المُدَوَّرُ الكَبِدِيّ

ligamentum teres uteri TA الرِّباطُ المُدَوَّرُ الرَّحِمِيّ

ligamentum thyreoepiglotticum الرِّباطُ الدَّرَقِيّ

للسُّرَّة
ligamentum umbilicale medianum TA الرِّباطُ النَّاصِفُ للسُّرَّة
ligamentum umbilicale medium الرِّباطُ النَّاصِفُ للسُّرَّة
ligamentum vaginale (vinculum tendinum) وَتَرٌ غِمْدِيّ (قِيادُ الوَتَر)
ligamentum venae cavae sinistrae رِباطُ الوَرِيدِ الأَجْوَفِ الأَيسَر
ligamentum venosum TA الرِّباطُ الوَرِيدِيّ
ligamentum vestibulare TA الرِّباطُ الدِّهْلِيزِيّ
ligamentum vocale TA الرِّباطُ الصَّوتِيّ
ligg. (ligamenta) مختصر **أَرْبِطَة**
ligula, ligule **اللُّسَيناء**
limb **طَرَف**
limb bud بُرْعُمٌ طَرَفِيّ
limb girdle حِزامُ الطَّرَف (السُّفْلِيّ أو العُلْوِيّ)
limbal (limbic) **حُوفِيّ**
limbi [sing. limbus] **أَحْواف** [ف: حُوف]
limbi palpebrales anteriores TA الأَحْوافُ الجَفْنِيَّةُ الأَمامِيَّة
limbi palpebrales posteriores TA الأَحْوافُ الجَفْنِيَّةُ الخَلْفِيَّة
limbic **حُوفِيّ**
limbic lobe (gyrus fornicatus) الفَصُّ الحُوفِيّ (التَّلْفِيفُ القَبْوِيّ)
limbic region النَّاحِيَةُ الحُوفِيَّة
limbic system الجِهازُ الحُوفِيّ
limbous (overlapping) **مُتَراكِب**
limbus TA [pl. limbi] **حوف** [ج: أَحْواف]
limbus acetabuli TA حُوفُ الحُقّ
limbus alveolaris mandibulae الحُوفُ السِّنْخِيُّ للفكّ
limbus alveolaris maxillae الحُوفُ السِّنْخِيُّ للفكّ العُلْوِيّ
limbus angulosus (linea obliqua cartilaginis thyroideae) الحُوفُ الزَّاوِيّ (الخَطُّ المائِلُ لِلْغُضْروف

اللِّسانُ مِزْمارِيّ
ligamentum thyroepiglotticum TA الرِّباطُ الدَّرَقِيُّ اللِّسانُ مِزْمارِيّ
ligamentum thyrohyoideum laterale TA الرِّباطُ الدَّرَقِيُّ اللَّامِيُّ الوَحْشِيّ
ligamentum thyrohyoideum medianum TA الرِّباطُ الدَّرَقِيُّ اللَّامِيُّ النَّاصِف
ligamentum thyrohyoideum TA الرِّباطُ الدَّرَقِيُّ اللَّامِيّ
ligamentum tibiofibulare anterius TA الرِّباطُ الظُّنْبُوبِيُّ الشَّظَوِيُّ الأَمامِيّ
ligamentum tibiofibulare posterius TA الرِّباطُ الظُّنْبُوبِيُّ الشَّظَوِيُّ الخَلْفِيّ
ligamentum tibionaviculare (pars tibionavicularis ligamenti medialis) الرِّباطُ الظُّنْبُوبِيُّ الزَّوْرَقِيّ (الجُزْءُ الظُّنْبُوبِيُّ الزَّوْرَقِيُّ للرِّباطِ الإِنْسِيّ)
ligamentum transversum acetabuli TA الرِّباطُ المُسْتَعْرِضُ الحُقِّيّ
ligamentum transversum atlantis TA الرِّباطُ المُسْتَعْرِضُ الفَهْقِيّ
ligamentum transversum genuale TA, ligamentum transversum genus TA الرِّباطُ المُسْتَعْرِضُ للرُّكْبَة
ligamentum transversum pelvis, ligamentum transversum perinei TA الرِّباطُ المُسْتَعْرِضُ
ligamentum transversum scapulae inferius TA الرِّباطُ المُسْتَعْرِضُ السُّفْلِيُّ للكَتِف
ligamentum transversum scapulae superius TA الرِّباطُ المُسْتَعْرِضُ العُلْوِيُّ للكَتِف
ligamentum trapezoideum TA الرِّباطُ شِبْهُ المُنْحَرِف
ligamentum triangulare dextrum hepatis TA الرِّباطُ المُثَلَّثِيُّ الأَيمَنُ للكَبِد
ligamentum triangulare sinistrum hepatis TA الرِّباطُ المُثَلَّثِيُّ الأَيسَرُ للكَبِد
ligamentum umbilicale laterale الرِّباطُ الوَحْشِيُّ للسُّرَّة
ligamentum umbilicale mediale TA الرِّباطُ الإِنْسِيُّ

الدَّرَقِيّ)

limbus conjunctivae حُوفُ المُلْتَحِمَة

limbus corneae TA حُوفُ القَرْنِيَّة

limbus corticalis حُوفُ القِشْرَة

limbus foraminis ovalis حُوفُ الثُّقْبَةِ البَيْضَوِيَّة

limbus girdle حِزامُ الحُوْف

limbus laminae spiralis osseae TA حُوفُ الصَّفيحَةِ الحَلَزونيَّةِ العَظْمِيَّة

limbus luteus retinae (macula retinae) حُوفُ الشَّبَكِيَّةِ الأَصْفَر (بُقْعَةُ الشَّبَكِيَّة)

limbus membranae tympani حُوفُ غِشاءِ الطَّبْل

limbus of cornea حُوفُ القَرْنِيَّة

limbus of sclera حُوفُ الصُّلْبَة

limbus sphenoidalis الحُوفُ الوَتَدِيّ

limen TA [pl. limina] **عَتَبَة** [ج: عتبات]

limen insulae TA, limen of insula عَتَبَةُ الجزيرة

limen nasi TA عَتَبَةُ الأَنْف

limen of twoness العَتَبَةُ بَيْنَ النُّقْطَتَيْن

limiting membrane **غِشاءٌ مُحَدِّد**

limitrophic zone **مِنْطَقَةٌ حُدودِيَّة**

line **خَطّ**

line angle زاوِيَةٌ خَطِّيَّة [أسنان]

line axis مِحْوَرٌ خَطِّيّ

line of Gennari خَطُّ جيناري

line of occlusion خَطُّ الإِطْباق

linea TA [pl. lineae] **خَطّ** [ج: خُطوط]

linea alba TA **الخَطُّ الأَبْيَض** (البَطْنِيّ)

linea alba abdominis الخَطُّ الأَبْيَضُ البَطْنِيّ

linea alba cervicalis الخَطُّ الأَبْيَضُ الرَّقَبِيّ

linea anocutanea TA الخَطُّ الشَّرْجِيُّ الجِلْدِيّ

linea anorectalis TA الخَطُّ الشَّرْجِيُّ المُسْتَقيمِيّ

linea arcuata ossis ilii TA الخَطُّ المُقَوَّسُ للعَظْمِ الحَرْقَفِيّ

linea arcuata vaginae musculi recti abdominis TA الخَطُّ المُقَوَّسُ لِغِمْدِ المُسْتَقيمَةِ البَطْنِيَّة

linea aspera femoris TA الخَطُّ الخَشِنُ الفَخِذِيّ

linea atrophica خَطٌّ ضُمُورِيّ

linea axillaris anterior TA الخَطُّ الإِبْطِيُّ الأَمامِيّ

linea axillaris media TA الخَطُّ الإِبْطِيُّ النَّاصِف

linea axillaris TA الخَطُّ الإِبْطِيّ

linea axillaris posterior TA الخَطُّ الإِبْطِيُّ الخَلْفِيّ

linea epiphysialis TA الخَطُّ المُشاشِيّ

linea glutealis anterior TA الخَطُّ الأَلْوِيُّ الأَمامِيّ

linea glutealis inferior TA الخَطُّ الأَلْوِيُّ السُّفْلِيّ

linea glutealis posterior TA الخَطُّ الأَلْوِيُّ العُلْوِيّ

linea iliopectinea الخَطُّ الحَرْقَفِيُّ العَانِيّ

linea intercondylaris femoris TA الخَطُّ بَيْنَ لُقْمَتَي الفَخِذِيّ

linea intermedia cristae iliacae TA الخَطُّ المُتَوَسِّطُ للعُرْفَيْنِ الحُرْقُفَيْن

linea intertrochanterica TA الخَطُّ بَيْنَ المَدْوَرَيْن

linea intertrochanterica posterior الخَطُّ الخَلْفِيُّ بينَ المَدْوَرَيْن

linea mamillaris TA الخَطُّ الحَلَمِيّ

linea mediana anterior TA الخَطُّ النَّاصِفُ الأَمامِيّ

linea mediana posterior TA الخَطُّ النَّاصِفُ الخَلْفِيّ

linea medioaxillaris TA خَطُّ مُنْتَصَفِ الإِبْط

linea medioclavicularis TA خَطُّ مُنْتَصَفِ التَّرْقُوَة

linea musculi solei TA خَطُّ العَضَلَةِ النَّعْلِيَّة

linea mylohyoidea mandibulae TA الخَطُّ الضِّرْسِيُّ اللَّامِيُّ الفَكِّيّ

linea nigra الخَطُّ الأَسْوَد

linea nuchae inferior TA الخَطُّ القَفَوِيُّ السُّفْلِيّ

linea nuchae superior TA الخَطُّ القَفَوِيُّ العُلْوِيّ

linea nuchae suprema TA الخَطُّ القَفَوِيُّ الأَعْلى

linea obliqua cartilaginis thyroideae TA الخَطُّ المائِلُ للغُضْروفِ الدَّرَقِيّ

linea obliqua fibulae الخَطُّ المائِلُ الشَّظَوِيّ

linea obliqua mandibulae TA الخَطُّ المائِلُ الفَكِّيّ

linea obliqua tibiae الخَطُّ المائِلُ الظُّنْبوبِيّ

linea pararectalis الخَطُّ المُجاوِرُ للمُسْتَقيم

linea parasternalis TA الخَطُّ المُجاوِرُ للقَصّ

linea paravertebralis TA الخَطُّ المُجَاوِرُ للفَقَرات

linea pectinea femoris TA الخَطُّ المُمَشِّطِيُّ الفَخِذِيّ

linea scapularis TA الخَطُّ الكَتِفِي

linea semilunaris TA الخَطُّ الهِلاَلِيّ

linea spiralis الخَطُّ الحَلَزونِيّ

linea sternalis TA الخَطُّ القَصِّيّ

linea temporalis inferior ossis parietalis TA الخَطُّ الصُّدْغِيُّ السُّفْلِيُّ للعَظْمِ الجِدارِيّ

linea temporalis ossis frontalis TA الخَطُّ الصُّدْغِيُّ للعَظْمِ الجَبْهِيّ

linea temporalis superior ossis parietalis TA الخطُّ الصَّدْغِيُّ العُلْوِيُّ للعَظْمِ الجِدارِيّ

linea terminalis pelvis TA الخَطُّ الانْتِهائِيُّ للحَوْض

linea trapezoidea TA الخَطُّ شِبْهُ المِنْحَرِف

linea vertebralis الخَطُّ الفَقارِيّ

linea visus (visual axis) الخَطُّ البَصَرِيّ (لمِحْوَرُ البصَرِيّ)

linea vitalis خَطُّ الحَياة

lineae [sing. linea] **خُطوط** [ف. خَطّ]

lineae albicantes خُطوطٌ بَيضاء

lineae musculares scapulae خُطوطُ العَضَلَةِ الكَتِفِيَّة

lineae transversae ossis sacri TA الخُطوطُ المُسْتَعْرِضَةُ للعَظْمِ العَجُزِيّ

lingu- سابقة بمعنى **اللِّسَان**

lingua [pl. linguae] **لِسان** [ج: أَلْسُن]

lingua cerebelli لِسانُ المُخَيخ

lingua- سابقة بمعنى **اللِّسَان**

linguae, lingual **لِسانِيّ**

linguae musculi العَضَلاَتُ اللِّسانِيَّة

lingual **لِسانِيّ**

lingual angle زاوِيَةٌ لِسانِيَّة

lingual artery الشِّرْيانُ اللِّسانِيّ

lingual bone (hyoid bone) العَظْمُ اللِّسانِيّ (العَظْمُ اللاَّمِيّ)

lingual contour كِفَافٌ لِسانِيّ

lingual cusp شُرْفَةٌ لِسانِيَّة

lingual duct قَناةُ اللِّسان

lingual embrasure مَسَافَةٌ لِسَانِيَّة

lingual flange شَفيرٌ لِسانِيّ

lingual fossa حُفْرَةٌ لِسانِيَّة

lingual frenum لِجامُ اللِّسان

lingual gingiva اللِّثَةُ اللِّسانِيَّة

lingual groove التَّلَمُ اللِّسانِيّ

lingual gyrus التَّلْفيفُ اللِّسانِيّ

lingual margin حافَةٌ لِسانِيَّة

lingual movement حَرَكَةٌ لِسانِيَّة

lingual muscle عَضَلَةٌ لِسانِيَّة

lingual nerve العَصَبُ اللِّسانِيّ

lingual occlusion إطْباقٌ لِسانِيّ

lingual opening فُتْحَةٌ لِسانِيَّة

lingual papilla حُلَيمَةٌ لِسانِيَّة

lingual papillae حُلَيماتُ اللِّسان

lingual pit وَهْدَةٌ لِسانِيَّة

lingual plate صَفيحَةٌ لِسانِيَّة

lingual plexus (plexus lingualis) الضَّفيرَةُ اللِّسانِيَّة

lingual raphe رِفاءٌ لِسانِيّ

lingual region النَّاحِيَةُ اللِّسانِيَّة

lingual root الجَذْرُ اللِّسانِيّ

lingual septum حاجِزٌ لِسانِيّ

lingual side 1. جَانِبٌ لِسَانِيّ (للسِّنّ) 2. جَانِبُ اللِّسَانِ

lingual sulcus تَلَمٌ لِسانِيّ

lingual surface 1. السَّطْحُ اللِّسانِيّ (للسِّنّ) 2. سَطْحُ اللِّسَانِ

lingual thyroid دَرَقِيَّةٌ لسانية

lingual thyroid gland غُدَّةٌ دَرَقِيَّةٌ لِسانِيَّة

lingual tonsil لَوزَةٌ لِسانِيَّة

lingual varicosities دَوَالٍ لِسَانِيَّة (دَوَالي لِسَانِيَّة)

lingual vein الوَريدُ اللِّسانِيّ

lingual version انْقِلابٌ لِسَانِيّ

lingual villi الزُّغاباتُ اللِّسانِيَّة

lingual wall جِدارٌ لِسانِيّ

linguale **اللُّسَيْنَى** (نقطة تشريحية)

lingualis **لِسانِيّ**

lingually **نَحْوَ اللِّسان**

linguiform (tongue shaped) **لِسانِيُّ الشَّكْل**

linguiform lobe الفَصُّ اللِّسانِيُّ الشَّكْل (الزَّائِدِيُّ الكَبِدِيّ)

lingula TA [pl. lingulae] **لُسَين** [ج: لُسَيْنات]

lingula cerebelli TA, lingula of cerebellum لُسَينُ المُخَيخ

lingula mandibulae TA, lingula of lower jaw, lingula of mandible لُسَينُ الفَكّ

lingula of left lung لُسَينُ الرِّئة

lingula of sphenoid, lingula of sphenoidalis TA لُسَينُ الوَتَدِيّ

lingula pulmonis sinistri TA لُسَينُ الرِّئَةِ اليُسْرَى

lingulae [sing. lingula] **لُسَينات** [ف: لُسَيْن]

lingular **لُسَينِيّ**

linguo- سابقة بمعنى **اللِّسان**

linguocervical ridge (cingulum) **حَرْفٌ عُنُقِيٌّ لِسانِيّ** (حِزامُ السِّنّ)

linguofacial trunk **الجِذْعُ اللِّسانِيُّ الوَجْهِيّ**

linguogingival **لِسانِيٌّ لِثَوِيّ**

linguogingival fissure الشَّقُّ اللِّسانِيُّ اللِّثَوِيّ

linguogingival ridge (cingulum) حَرْفٌ لِثَوِيٌّ لِسانِيّ (حِزامُ السِّنّ)

linguoplate **صَفيحَةٌ لِسانِيَّة**

lining **مُبَطِّن**

lining membrane غِشاءٌ مُبَطِّن

lining mucosa مُخاطِيَّةٌ مُبَطِّنَة

lip **شَفَة**

lip contour كِفافُ الشَّفَة

lip fissure شَقُّ الشَّفَة

lip line خَطٌّ شَفَوِي

lip pit وهْدَةُ الشَّفَة

liquor [pl. liquors or liquores] **سائِل** [ج: سَوائِل]

Lisfranc's joint (articulatio tarsometatarsales) **مَفْصِلُ ليسفرانك** (مَفْصِلٌ رُصْغِيٌّ مِشْطِيّ)

Lisfranc's ligament **رِباطُ ليسفرانك** (في القدم)

Lisfranc's tubercle (tuberculum musculi scaleni anterioris) **حُدَيبَةُ ليسفرانك** (حُدَيبَةُ العَضَلَةِ الأَخْمَصِيَّةِ الأَمامِيَّة)

Lissauer's marginal zone (tractus dorsolateralis) **المِنْطَقَةُ الحافَوِيَّةُ المَنْسوبَةُ لِلِيسّاوَر** (السَّبيلُ الظَّهْرانِيُّ الوَحْشِيّ)

Lissauer's tract (tractus dorsolateralis) **سَبيلُ ليساوَر** (السَّبيلُ الظَّهْرانِيُّ الوَحْشِيّ)

Lister's tubercle (dorsal tubercle of radius) **حُدَيبَةُ ليستر** (الحُدَيبَةُ الظَّهْرانِيَّةُ للكُعْبُرَة)

Listing's plane **مُسْتَوَى ليستينغ** (في العين)

little **صَغير**

little finger الخِنْصَر

little head of humerus (capitulum humeri) الرُّأَسُ الصَّغيرُ للعَضُد (رُؤَيسُ العَضُد)

little head of mandible (processus condylaris mandibulae) الرُّأَسُ الصَّغيرُ للفَكّ (النّاتِئُ اللُّقْمِيُّ لِلفَكّ)

little head of metatarsal bone (caput metatarsale) الرُّأَسُ الصَّغيرُ العَظْمِ المِشْطِيّ (رَأْسُ العَظْمِ المِشْطِيّ)

little toe (digitus minimum pedis) خِنْصَرُ القَدَم

liver **كَبِد**

liver bud بُرْعُمٌ كَبِدِيّ

Livingston's triangle **مُثَلَّثُ ليفينغستون** (في التهاب الزائدة)

lobar **فَصِّيّ**

lobar bronchi القَصَباتُ الفَصِّيَّة

lobar ducts قَنَواتٌ فَصِّيَّة

lobate **مُفَصَّص**

lobe **فَصّ**

lobe of neurohypophysis الفَصُّ العَصَبِيُّ للغُدَّةِ النُّخامِيَّة

lobes of mammary gland فُصوصُ غُدَّةِ الثَّدْي

lobes of prostate فُصوصُ البرُوسْتاتَة

lobi [sing. lobus] **فُصوص** [ف: فَصّ]

lobi cerebri TA فُصوصُ المُخّ

lobi glandulae mammariae TA فُصوصُ غُدَّةِ الثَّدْي

lobi hepatis فُصوصُ الكَبِد

lobi mammae فُصوصُ الثَّدْي

lobi placentae فُصوصُ المَشيمَة



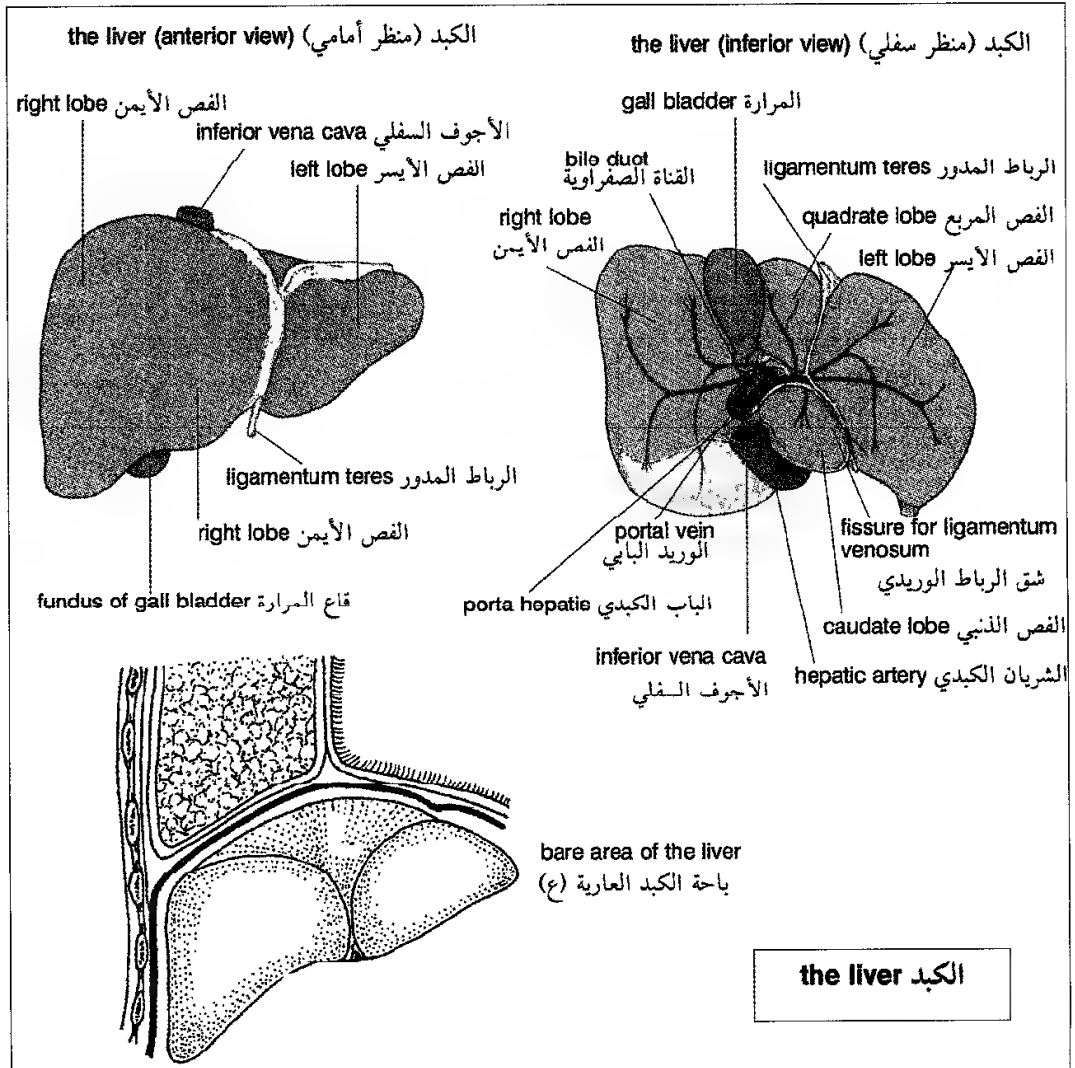

lobi renales TA — فُصوصُ الكُلْيَة

lobite — **فَصِّيّ**

lobose, lobous (lobate) — **مُفَصَّص**

lobular — **فُصَيصِيّ**

lobulated — **مُفَصَّص**

lobule — **فُصَيص**

lobule of auricle — فُصَيصُ الأُذُن

lobule of azygos vein — فُصَيصُ الوريدِ الفَرْد

lobulette — **أُفْصُوص**

lobuli [sing. lobulus] — **فُصَيصات** [ف: فُصَيص]

lobuli corticales renis TA — الفُصَيصاتُ القِشْرِيَّةُ الكُلْوِيَّة

lobuli epididymidis TA — فُصَيصاتُ البَرْبَخ

lobuli glandulae mammariae TA — فُصَيصاتُ غُدَّةِ الثَّدْي

lobuli glandulae thyroideae TA — فُصَيصاتُ الدَّرَقِيَّة

lobuli hepatis TA — فُصَيصاتُ الكَبِد

lobuli mammae — فُصَيصاتُ غُدَّةِ الثَّدْي

lobuli pulmonum (segmenta bronchopulmonalia) — الفُصَيصاتُ الرِّئَوِيَّة (القِطعُ القَصَبِيَّةُ الرِّئَوِيَّة)

lobuli testis TA — فُصَيصاتُ الخُصْيَة

lobuli thymi TA — فُصَيصاتُ التُّوتَة

lobulization — **تَفَصُّص**

lobulose, lobulous **مُفَصَّص**

lobulus TA [pl. loburli] **فُصَيص** [ج: فُصَيْصات]

lobulus auriculae TA فُصَيصُ الأُذُن

lobulus biventer TA الفُصَيصُ ذُو البَطْنَيْن (في المخيخ)

lobulus centralis cerebelli TA الفُصَيصُ المَرْكَزِيُّ المُخَيخِيّ

lobulus cuneiformis الفُصَيصُ الإسْفينِيّ

lobulus gracilis cerebelli TA الفُصَيصُ النَّاحِلُ للمُخَيخ

lobulus pancreatis فُصَيصُ البَنْكرياس

lobulus paracentralis TA الفُصَيصُ المُجَاوِرُ للمَرْكَزِيّ

lobulus parietalis inferior TA الفُصَيصُ الجِدارِيُّ السُّفْلِيّ

lobulus parietalis superior TA الفُصَيصُ الجِدارِيُّ العُلْوِيّ

lobulus pulmonis primarius TA الفُصَيصُ الرِّئَوِيُّ الأَوَّلِيّ

lobulus pulmonis secundaris TA الفُصَيصُ الرِّئَوِيُّ الثَّانَوِيّ

lobulus quadrangularis cerebelli TA الفُصَيصُ المُرَبَّعِيُّ للمُخَيخ

lobulus semilunaris caudalis TA الفُصَيصُ الهِلالِيُّ الذَّنَبِيّ

lobulus semilunaris cranialis الفُصَيصُ الهِلالِيُّ القِحْفِيّ

lobulus semilunaris inferior TA الفُصَيصُ الهِلالِيُّ السُّفْلِيّ

lobulus semilunaris rostralis TA الفُصَيصُ الهِلالِيُّ المِنْقارِيّ

lobulus semilunaris superior TA الفُصَيصُ الهِلالِيُّ العُلْوِيّ

lobulus simplex cerebelli TA الفُصَيصُ البَسِيطُ للمُخَيخ

lobus TA [pl. lobi] **فَصّ** [ج: فُصوص]

lobus anterior cerebelli TA الفَصُّ الأمامِيُّ للمُخَيخ

lobus anterior hypophyseos TA (adenohypophysis) الفَصُّ الأمامِيُّ للغُدَّةِ النُّخامِيَّة (النُّخامِيَّةُ الغُدِّيَّة)

lobus caudalis cerebelli TA الفَصُّ الذَّنَبِيُّ للمُخَيخ

lobus caudatus TA الفَصُّ الذَّنَبِيّ

lobus flocculonodularis TA الفَصُّ النُّدْفِيُّ العُقَيدِيّ

lobus frontalis TA الفَصُّ الجَبْهِيّ

lobus hepatis dexter TA الفَصُّ الأيمَنُ للكَبِد

lobus inferior pulmonis dextri TA الفَصُّ السُّفْلِيُّ للرِّئَةِ اليُمْنَى

lobus insularis TA فَصُّ الجَزيرَة

lobus medius prostatae TA الفَصُّ الأوسَطُ للبرُوسْتاتَة

lobus medius pulmonis dextri TA الفَصُّ الأَوسَطُ للرِّئَةِ اليُمْنَى

lobus nervous neurohypophyseos TA (intundibular process of neurohypophysis) الفَصُّ العَصَبِيُّ للنُّخامِيَّةِ العَصَبِيَّة (الناتِئ القِمْعِيّ للنُّخامِيَّة العَصبِيَّة)

lobus occipitalis TA الفَصُّ القَذالِيّ

lobus olfactorius الفَصُّ الشَّمِّيّ

lobus parietalis TA الفَصُّ الجِدارِيّ

lobus posterior cerebelli TA الفَصُّ الخَلْفِيُّ للمُخَيخ

lobus pyramidalis glandulae thyroideae TA الفَصُّ الهَرَمِيُّ للغُدَّةِ الدَّرَقِيَّة

lobus quadratus hepatis TA الفَصُّ المُرَبَّعِيُّ الكَبِدِيّ

lobus rostralis cerebelli TA الفَصُّ المِنْقارِيُّ للمُخَيخ

lobus superior pulmonis dextri TA الفَصُّ العُلْوِيُّ للرِّئَةِ اليُمْنَى

lobus superior pulmonis sinistri TA الفَصُّ العُلْوِيُّ للرِّئَةِ اليُسْرَى

lobus temporalis TA الفَصُّ الصُّدْغِيّ

lobus vagi الفَصُّ الحَشْوِيّ (في الأسماك)

loci [sing. locus] **مَواضِع** [ف: مَوضِع]

Lockwood's ligament **رِباطُ لوكوود** (في العين)

locomotor apparatus **الجِهازُ التَّحَرُّكِيّ**

loculated **ذُو مَساكِن**

loculus [pl. loculi] **مَسْكَن** [ج: مساكن]

locus [pl. loci] **مَوضِع** [ج: مَواضِع]

الرُّؤوس الفَخِذِيَّة (العَضَلَةُ المُقَرِّبَةُ الطَّويلَة)

long-wave infrared تَحْتَ الحَمْراءِ الطَّويلَةُ المَوجات

longilineal (dolichomorphic) **طَويلُ البِنْيَة**

longiradiate **طَويلُ التَّشَعُّع**

longissimus **طُولَى**

longissimus capitis, longissimus muscle of head العَضَلَة الطُّولَى الرَّأْسِيَّة

longissimus cervicis, longissimus muscle of neck العَضَلَة الطُّولَى الرَّقَبِيَّة

longissimus muscle العَضَلَةُ الطُّولى

longissimus muscle of back العَضَلَةُ الطُّولى للظَّهْر

longissimus muscle of thorax, longissimus thoracis العَضَلَةُ الطُّولى للصَّدْر العَضَلَة الطُّولَى الصَّدْرِيَّة

longitudinal **طُولانِيَّة، طُولانِيّ**

longitudinal duct of epoophoron قَناةُ المَبَاضِ الطُّولانِيَّة

longitudinal fasciculi of colon (taenia coli) الحُزَمُ الطُّولانِيَّةُ القَوْلُونِيَّة (الشَّرائِطُ القَوْلُونِيَّة)

longitudinal fasciculi of cruciform ligament الحُزَمُ الطُّولانِيَّةُ للرِّباطِ الصَّليبِيِّ الشَّكْل

longitudinal fissure (fissura longitudinalis cerebri) الشَّقُّ الطُّولانِيّ (الشَّقُّ الطُّولانِيُّ المُخِّي)

longitudinal fissure of cerebellum (vallecula cerebelli TA) الشَّقُّ الطُّولانِيُّ للمُخَيخ (أُخدودُ المُخَيخ)

longitudinal fissure of cerebrum الشَّقُّ الطُّولانِيُّ للمُخّ

longitudinal fold of duodenum الطَّيَّةُ الاِثْناعَشَرِيَّةُ الطُّولانِيَّة

longitudinal lamellae صُفَاحَاتٌ طُوْلانِيَّةٌ

longitudinal layer of muscular tunic of colon الطَّبَقَةُ الطُّولانِيَّةُ للغِلالَةِ العَضَلِيَّةِ للقَوْلُوْن

longitudinal layer of muscular tunic of rectum الطَّبَقَةُ الطُّولانِيَّةُ للغِلالَةِ العَضَلِيَّةِ للمُسْتَقيم

longitudinal layer of muscular tunic of small intestine الطَّبَقَةُ الطُّولانِيَّةُ للغِلالَةِ العَضَلِيَّة للمِعى الدَّقيق

locus caeruleus TA, locus cinereus المَوْضِعُ الأَزْرَق

locus minoris resistentiae مَوْضِعُ ضَعيفُ المُقاوَمَة

locus perforatus anticus المَوضِعُ المُثَقَّبُ الأَمامِيّ

locus perforatus posticus المَوضِعُ المُثَقَّبُ الخَلْفِيّ

locus ruber (nucleus ruber) المَوضِعُ الأحمر (النَّواةُ الحَمْراء)

loin (lumbus TA) **القَطَن**

long **طَويل؛ طُوْلِيّ**

long axis مِحْوَرٌ طُوْلِيّ

long axis of body المِحْوَرُ الطَّويلُ للجِسْم

long bone عَظْمٌ طَويل

long ciliary nerve العصبُ الهدَبِيُّ الطَّويل

long crus of incus السَّاقُ الطَّويلَةُ للسِّنْدان

long gyrus of insula تَلْفيفُ الجَزيرَةِ الطَّويل

long head الرَّأْسُ الطَّويل

long head of adductor hallucis muscle (caput obliquum musculus adductoris hallucis) الرَّأْسُ الطَّويلُ للعَضَلَةِ المُقَرِّبَةِ لإبْهامِ القَدَمِ (الرَّأْسُ المائِلُ لِلعَضَلَةِ المُقَرِّبَةِ لإبْهامِ القَدَم)

long head of adductor triceps muscle (musculus adductor longus) الرَّأْسُ الطَّويلُ للعَضَلَةِ المُقَرِّبَةِ الثُّلاثِيَّة الرُّؤوس (العَضَلَةُ المُقَرِّبَةُ الطَّويلَة)

long head of biceps brachii muscle الرَّأْسُ الطَّويلُ للعَضَلَةِ ذاتِ الرَّأْسَينِ العَضُدِيَّة

long head of biceps femoris muscle الرَّأْسُ الطَّويلُ للعَضَلَةِ ذاتِ الرَّأْسَينِ الفَخِذِيَّة

long head of biceps flexor cruris muscle الرَّأْسُ الطَّويلُ للعَضَلَةِ ذاتِ الرَّأْسَينِ المُثْنِيَةِ الفَخِذِيَّة

long head of biceps flexor cubiti muscle الرَّأْسُ الطَّويلُ للعَضَلَةِ ذاتِ الرَّأْسَينِ المُثْنِيَةِ لِلمَرْفِق

long head of triceps brachii muscle الرَّأْسُ الطَّويلُ للعَضَلَةِ الثُّلاثِيَّةِ الرُّؤوسِ العَضُدِيَّة

long head of triceps extensor cubiti muscle الرَّأْسُ الطَّويلُ للعَضَلَةِ الثُّلاثِيَّةِ الرُّؤوسِ البَاسِطَةِ للمِرْفَق

long head of triceps femoris muscle (musculus adductor longus) الرَّأْسُ الطَّويلُ للعَضَلَةِ الثُّلاثِيَّة

longitudinal layer of muscular tunic of stomach الطَّبَقَةُ الطُّولانِيَّةُ للغِلالَةِ العَضَلِيَّةِ للمَعِدَة

longitudinal lie وِضْعَةٌ طولانِيَّة

longitudinal ligament of abdomen (linea alba) الرِّباطُ البَطْنِيُّ الطُّولانِيّ (الخطُّ الأبيَض)

longitudinal medial bundle الحُزْمَةُ الطُّولانِيَّةُ الإِنْسِيَّة

longitudinal muscle عَضَلَةٌ طُولانِيَّةٌ

longitudinal raphe of tongue الرِّفاءُ الطُّولانِيُّ لِلِّسان

longitudinal ridge of hard palpate (raphe palati) الحَرْفُ الطُّولانِيُّ للحَنَك الصُّلْب (رِفاءُ الحَنَك)

longitudinal stratum of muscular tunic of colon الطَبَقَةُ الطُّولانِيَّةُ للغِلالَةِ العَضَلِيَّةِ للقَوْلون

longitudinal stratum of muscular tunic of rectum الطَبَقَةُ الطُّولانِيَّةُ لِغِلالَةِ العَضَلِيَّةِ لِلمُسْتَقيم

longitudinal stratum of muscular tunic of small intestine الطَبَقَةُ الطُّولانِيَّةُ للغِلالَةِ العَضَلِيَّةِ للأَمْعاءِ الدَّقيقَة

longitudinal stratum of muscular tunic of stomach الطَبَقَةُ الطُّولانِيَّةُ للغِلالَةِ العَضَلِيَّةِ للمَعِدَة

longitudinal sulcus of frontal bone التَّلَمُ الطُّولانِيُّ للعَظْمِ الجَبْهِيّ

longitudinal sulcus of occipital bone التَّلَمُ الطُّولانِيُّ للعَظْمِ القَذاليّ

longitudinal sulcus of parietal bone التَّلَمُ الطُّولانِيُّ للعَظْمِ الجِداريّ

longitudinal suture (sutura sagittalis) الدَّرْزُ الطُّولانِيّ (الدَّرْزُ السَّهْمِيّ)

longitudinal suture of palate (sutura palatina mediana) الدَّرْزُ الحَنَكِيُّ الطُّولانِيّ (الدَّرْزُ الحَنَكِيُّ النّاصِف)

longitudinalis linguae **الطُّولانِيَّةُ اللِّسانِيَّة**

longitypical (longilineal) **طَويلُ البِنْيَة**

longus **طَويل**

longus capitis muscle لعَضَلَةُ الطَّويلَةُ الرَّأْسِيَّة

longus colli muscle العَضَلَةُ الطَّويلَةُ الرَّقَبِيَّة

loop **عُرْوَة**

loose premaxilla **عَظْمُ القَواطِعِ السَّائِب**

Louis's angle (angulus sterni) **زاوِيَةُ لويس** (زاوِيَةُ القَصّ)

low **مُنْخَفِض**

low back pain أَلَمُ أَسْفَلِ الظَّهْر

low birth weight وَزْنُ الوِلادَةِ المُنْخَفِض

Lowenthal 's tract (tractus tectospinalis) **سَبيلُ لوفنتال** (السَّبيلُ السَّقْفِيُّ النُّخاعِيّ)

lower **أَخْفَض؛ سُفْلِيّ**

lower extremity الطَّرَفُ السُّفْلِيّ

lower first bicuspid ضاحِكَةٌ سُفْلِيَّةٌ أُولى

lower ganglion of glossopharyngeal nerve العُقْدَةُ السُّفْلِيَّةُ للعَصَبِ اللِّسانِيِّ البُلْعومِيّ

lower ganglion of vagus nerve العُقْدَةُ السُّفْلِيَّةُ للعَصَبِ المُبْهَم

lower jaw (mandible) الفَكُّ (السُّفْلِيّ)

lower leg-foot index مَنْسَبُ القَدَمِ إلى أَسْفَلِ السَّاق

lower limb (membrum inferius) الطَّرَفُ السُّفْلِيّ

lower limb girdle حِزامُ الطَّرَفِ السُّفْلِيّ

lower lip (labium inferius oris) الشَّفَةُ السُّفْلِيَّة

lower lung line الخَطُّ السُّفْلِيُّ للرِّئَة

lower pole (vegetative pole) القُطْبُ السُّفْلِيُّ (القُطْبُ الإنْباتِيّ)

lower ridge slope مُنْحَدَرُ الحَرْفِ السُّفْلِيّ

lower thoracic opening الفُتْحَةُ الصَّدْرِيَّةُ السُّفْلِيَّة

lower tympanion الطُّبَيلَى السُّفْلِيَّة

Lower's tubercle (tuberculum intervenosum) **حُدَيبَةُ لوار** (الحُدَيبَةُ بَينَ الوَريدِيَّة)

Ludwig's plane **مُسْتَوَى لودفيغ** (في الصدر)

lumbar **قَطَنِيّ**

lumbar aponeurosis (fascia thoracolumbalis) السِّفاقُ القَطَنِيّ (اللِّفافَةُ الصَّدْرِيَّةُ القَطَنِيَّة)

lumbar cistern الصُّهْرِيجُ القَطَنِيُّ

lumbar enlargement (intumescentia lumbaris TA) الانْتِباجُ القَطَنِيّ (في النخاع القطني)

lumbar flexure الثَّنْيَةُ القَطَنِيَّة

lumbar ganglia العُقَدُ القَطَنِيَّة

lumbar part of autonomic nervous system الجُزْءُ

القَطَنِيُّ للجهازِ العَصَبِيِّ المُسْتَقِلّ

lumbar plexus (plexus lumbaris TA) الضَّفيرَةُ القَطَنِيَّة

lumbar region النَّاحِيَةُ القَطَنِيَّة

lumbar triangle, lumbar trigone المُثَلَّثُ القَطَنِيّ

lumbo-ovarian **قَطَنِيٌّ مَبيضِيّ**

lumboabdominal **قَطَنِيٌّ بَطْنِيّ**

lumbocostal **قَطَنِيٌّ ضِلْعِيّ**

lumbocostal ligament, lumbocostal trigone الرِّباطُ القَطَنِيُّ الضِّلْعِيّ

lumbocostoabdominal triangle **المُثَلَّثُ القَطَنِيُّ الضِّلْعِيُّ البَطْنِيّ**

lumbocrural **قَطَنِيٌّ ساقِيّ**

lumbodorsal **قَطَنِيٌّ ظَهْرِيّ**

lumbodorsal fascia اللِّفافَةُ القَطَنِيَّةُ الظَّهْرِيَّة

lumboiliac **قَطَنِيٌّ حَرْقَفِيّ**

lumboinguinal **قَطَنِيٌّ أُرْبِيّ**

lumboinguinal nerve العَصَبُ القَطَنِيُّ الأُرْبِيّ

lumboischial **قَطَنِيٌّ إِسْكِيّ**

lumbosacral **قَطَنِيٌّ عَجُزِيّ**

lumbosacral angle الزَّاوِيَةُ القَطَنِيَّةُ العَجُزِيَّة

lumbosacral cord الحَبْلُ القَطَنِيُّ العَجُزِيُّ

lumbosacral joint المَفْصِلُ القَطَنِيُّ العَجُزِيّ

lumbosacral plexus الضَّفيرَةُ القَطَنِيَّةُ العَجُزِيَّة

lumbosacral trunk الجِذْعُ القَطَنِيُّ العَجُزِيّ

lumbovertebral **قَطَنِيٌّ فِقْرِيّ**

lumbus TA **القَطَن**

lumen [pl. lumina] **لَمْعَة** [ج: لَمْعات]

lumen of a blood vessel لَمْعَةُ الوِعاءِ الدَّمَوِيّ

lumina [sing. lumen] **لَمَعات** [ف: لَمْعَة]

lunare, lunate bone (os lunatum TA) **العَظْمُ الهِلالِيّ**

lung **رِئَة**

lung bud بُرْعُمٌ رِئَوِيّ

lunula TA [pl. lunulae] **هُلَيل** [ج: هُلَيْلات]

lunula of scapula (incisura scapulae) هُلَيلُ الكَتِف (ثُلْمَةُ الكَتِف)

lunula unguis TA هُلَيلُ الظُّفر

lunulae [sing. lunula] **هُلَيلات** [ف: هُلَيل]

lunulae of aortic valves هُلَيلاتُ صِمامُ الأَبْهَر

lunulae of pulmonary trunk valves هُلَيلاتُ صِماماتِ الجِذْعِ الرِّئَوِيّ

lunulae of semilunar valves, lunulae of semilunar valves of aorta, lunulae valvularum semilunarium aortae TA هُلَيلاتُ الصِّمامَاتِ

lunulae valvularum semilunarium arteriae pulmonalis هُلَيلاتُ الصِّمامَاتِ الأَبْهَرِيَّةِ للشِّرْيَانِ الرِّئَوِيّ

lunulae valvularum semilunarium trunci pulmonalis TA هُلَيلاتُ صِماماتِ الجِذْعِ الرِّئَوِيّ

lunule **هُلَيل**

Luschka's body (glomus coccygeum) **جِسْمُ لوشكا** (الكُبَّةُ العُصْعُصِيَّة)

Luschka's cartilage (cartilago sesamoidea ligamenti vocalis) **غُضْروفُ لُوشْكا** (الغُضْروفُ السِّمْسِمانِيُّ لِلحَبْلِ الصَّوتِي)

Luschka's fossa (recessus ileocecalis superior) **حُفْرَةُ لوشكا** (الحُفْرَةُ اللَّفائِفِيَّةُ الأَعْوَرِيَّةُ العُلْوِيَّة)

Luschka's gland (glomus coccygeum) **عُقْدَةُ لوشكا** (الكُبَّةُ العُصْعُصِيَّة)

Luschka's tonsil **لَوزَةُ لوشكا** (لَوزَة بُلْعومِيَّة)

Luschka's tubercle (carina urethralis vaginae) **حُدَيبَةُ لوشكا** (الجُؤجُؤُ المَهْبِلِيُّ الإِحْليلِيّ)

luteal **أَصْفَرِيّ**

Lutkens' sphincter **مَصَرَّةُ لوتكين** (مَصَرَّةُ عُنُقِ المَرارَة)

Luys' body (nucleus subthalamicus) **جِسْمُ لِيوي** (النَّواةُ تَحْتَ المِهادِيَّة)

lymph **لِمْف**

lymph cord الحَبْلُ اللِّمْفِيّ

lymph follicle جُرَيبٌ لِمْفِيّ

lymph node (nodus lymphaticus TA) عُقْدَةٌ لِمْفِيَّة

lymph glands العُقَدُ اللِّمْفِيَّة

lympha TA **لِمْف**

lymphaden (lymph node) **عُقْدَةٌ لِمْفِيَّة**

lymphangion (vas lymphaticum) **وِعاءٌ لِمْفِيّ**



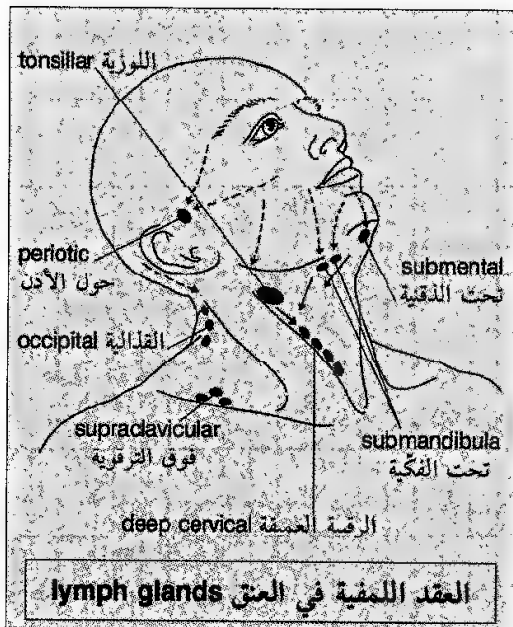

lymphatic لِمْفِيّ
  lymphatic gland عُقْدَةٌ لِمْفِيَّة
  lymphatic plexus الضَّفيرَةُ اللِّمْفِيَّة
  lymphatic sac الكيسُ اللِّمْفِيّ
  lymphatic system الجِهازُ اللِّمْفِيّ
  lymphatic valve صِمَامٌ لِمْفِيّ

lymphaticosplenic لِمْفِيٌّ طِحالِيّ

lymphoduct وِعاءٌ لِمْفِيّ

lymphoglandula (nodus lymphaticus TA) عُقْدَةٌ لِمْفِيَّة

lymphoid لِمْفِيٌّ، لِمْفانِيّ
  lymphoid triangle المُثَلَّثُ اللِّمْفِيّ

lymphonodi [pl. lymphonodus] عُقَدٌ لِمْفِيَّة [ج: عُقْدَة لِمْفِيَّة]

lymphonoduli عُقَيداتٌ لِمْفِيَّة
  lymphonoduli splenic عُقَيداتُ الطِّحال اللِّمْفِيَّة

lymphonodulus [pl. lymphonoduli] عُقَيدَةٌ لِمْفِيَّة [ج: عُقَيْدَاتٌ لِمْفِيَّة]

lymphonodus (nodus lymphaticus TA) [pl. lymphonodi] عُقْدَةٌ لِمْفِيَّة [ج: عُقَدٌ لِمْفِيَّة]

lyra, lyre قِيْثارَة
  lyra Davidis (commissura fornicis) قِيثارةُ داوود (الصُّوار القَبْوِيّ)
  lyra uteri (plicae palmatae) القِيثارةُ الرَّحِمِيَّة (ثَنْيات عُنُق الرَّحِم)

lyre of David (commissura fornicis) قِيثارَةُ داوُود (الصُّوارُ القَبْوِيّ)

M

MacBurney's point **نُقْطَةُ ماكبورني** (نقطة على البطن تدل على موقع الزائدة)

Macdowel's frenum **لِجامُ مَكْداول** (مجموعة ألياف متصلة برباط العضلة الصدرية)

Macewen's triangle (mastoid fossa of temporal bone) **مُثَلَّثُ ميسيوين** (الحُفْرَةُ الخُشَّائِيَّةُ للعَظْمِ الصُّدْغِيّ)

Mackenrodt's ligament (plica rectouterina) **رِباطُ ماكينروت** (الثَّنِيَّةُ المُسْتَقيمِيَّةُ الرَّحِمِيَّة)

macroscopic **عِيانِيّ**

macroscopic anatomy التَّشْريحُ العِيانِيّ

macula [pl. maculae] **بُقْعَةٌ** [ج: بُقَع]

macula communis البُقْعَةُ الأَصْلِيَّة

maculae [sing. macula] **بُقَع** [ف: بُقْعَة]

maculae acusticae البُقَعُ السَّمْعِيَّة

macular **بُقْعِيّ**

macular area بَاحَةُ البُقْعَة (فِي شَبَكِيَّةِ العَين)

macular fan مِرْوَحَةٌ بُقْعِيَّة

maculary **بُقْعِيّ**

maculary fasciculus الحُزْمَةُ البُقْعِيَّة

macule **بُقْعَة**

maculocerebral **بُقْعِيّ دِماغِيّ**

Mag. (magnus) مختصر **كَبِير**

magenstrasse (canalis gastricus) **النَّفَقُ المَعِدِيّ**

magnum **1. كَبير 2. العَظْمُ الكَبير**

main **رَئيسيّ**

main bundle الحُزْمَةُ الرَّئيسِيَّة

Maissiat 's tract (iliotibial tract) **سَبيلُ ميسيا** (السَّبيلُ الحَرْقَفِيُّ الظُّنْبوبِيّ)

Maissiat's band (tractus iliotibialis) **شَريطُ ميسيا** (السَّبيلُ الحَرْقَفِيُّ الظُّنْبوبِيّ)

major **كَبير**

major caruncle of Santorini (papilla duodeni major) لُحَيمَةُ سانتوريني الكَبيرَة (الحُلَيمَةُ الاثْناعَشَرِيَّةُ الكَبيرَة)

major duodenal papilla الحُلَيمَةُ الاثْناعَشَرِيَّةُ الكَبيرَة

major labia الشُّفْرانِ الكَبيران

major wing of sphenoid bone الجَناحُ الكَبيرُ العَظْمِ الوَتِدِيّ

mala TA **1. خَدّ 2. وَجْنَة**

Malacarne's pyramid **هَرَمُ مالاَكارْني** (النِّهايَةُ الخَلْفِيَّةُ لِهَرَمِ الدُّودَة)

Malacarne's space (substantia perforata posterior) **حَيِّزُ مالاكارني** (المَادَّةُ المُثَقَّبَةُ الخَلْفِيَّة)

malar **1. خَدِّيّ 2. وَجْنِيّ**

malar bone (os zygomaticum) العَظْمُ الوَجْنِيّ

malar crest of greater wing of sphenoid bone (margo zygomaticus alae majoris) العُرْفُ الوَجْنِيُّ لِلجَناحِ الكَبيرِ للعَظْمِ الوَتَدِيّ (الحافَةُ الوَجْنِيَّةُ لِلجَناحِ الكَبير)

malar lymph node العُقْدَةُ اللِّمْفِيَّةُ الوَجْنِيَّة

malar margin (margo zygomaticus alae majoris) الحافَةُ الوَجْنِيَّة (الحافَةُ الوَجْنِيَّةُ لِلجَناحِ الكَبيرِ لِلعَظْمِ الوَتَدِيّ)

malar point نُقْطَةُ الوَجْنَة

malar process (processus zygomaticus maxillae) النَّاتِئُ الوَجْنِيّ (النَّاتِئُ الوَجْنِيُّ لِلفكّ العُلْوِيّ)

malar tuberosity الأُحْدوبَةُ الوَجْنِيَّة (البُروزُ الوَجْنِيّ)

malaris (malar) **خَدِّيّ؛ وَجْنِيّ**

Malassez's rest **فُضالَةُ مالاَسِيَّة** (في النسيج الداعم للسن)

male **ذَكَرِي**

male urethral crest عُرْفُ الإحْليلِ الذَّكَرِي

Malgaigne's fossa (superior carotid triangle) **حُفْرَةُ مالغيني** (المُثَلَّثُ السُّباتِيُّ العُلْوِيّ)

Malgaigne's triangle (superior carotid artery triangle) **مُثَلَّثُ مالغيني** (المُثَلَّثُ السُّباتِيُّ العُلْوِيّ)

Mall's ridge (pulmonary ridge) **حَرْفُ مول** (الحَرْفُ الرِّئَوِيّ)

malleal, mallear **مِطْرَقِيّ**

mallear prominence of tympanic membrane الشَّامِخَةُ المِطْرَقِيَّةُ لِغِشاءِ الطَّبْلَة
mallear stria of tympanic membrane السَّطْرُ المِطْرَقِيُّ لِغِشاءِ الطَّبل
mallear sulcus of temporal bone التَّلَمُ المِطْرَقِيُّ للعَظْمِ الصُّدْغِيّ
malleiform (hammer shaped) **مِطْرَقِيُّ الشَّكْل**
malleoincudal **مِطْرَقِيٌّ سِنْدانِيّ**
malleolar **1. كَعْبِيّ 2. مِطْرَقِيّ**
malleolar artery الشِّرْيانُ الكَعْبِيّ
malleolar network الشَّبَكَةُ المِطْرَقِيَّة
malleoli [sing. malleolus] **كَعْبان؛ كِعاب** [ف: كَعْب]
malleolus TA [pl. malledi] **كَعْب** [ج: كِعاب]
malleolus lateralis fibulae TA الكَعْبُ الشَّظَوِيُّ الوَحْشِيّ
malleolus lateralis TA الكَعْبُ الوَحْشِيّ
malleolus medialis TA الكَعْبُ الإِنْسِيّ
malleolus medialis tibiae TA الكَعْبُ الظُّنْبُوبِيُّ الإِنْسِيّ
malleus TA **المِطْرَقَة**
malleus-stapes bridge الجِسْرُ المِطْرَقِيُّ الرِّكابِيّ
malomaxillary **وَجْنِيٌّ فَكِّ-عُلْوِيّ**
malomaxillary suture الدَّرْزُ الوَجْنِيُّ الفَكِّ-عُلْوِيُّ
malpighian capsule (capsula glomeruli) **مِحْفَظَةُ مالْبِيغي** (مِحْفَظَةُ الكُبَيبَة)
malpighian glomeruli (glomeruli renis) **كُبَيباتُ مالبيغي** (كُبَيباتُ الكُلْيَة)
malpighian layer (stratum germinativum) **الطَّبَقَةُ المالبيغية** (الطَّبَقَةُ المُنْتِشَةُ للبَشَرَة)
mamelon **1. حَلَمَةُ السُّرَّة 2. حَلَمَةُ القاطِعَة**
mamilla [pl. mamillae] **حَلَمَة** [ث: حَلَمَتان؛ ج: **حَلَمات**]
mamillae [sing. mamilla] **حَلَمات** [ف: حَلَمَة]
mamillary **حَلَمِيّ**
mamillary body (corpus mamillare) الجِسْمُ الحَلَمِيّ
mamillary eminence البارِزَةُ الحَلَمِيَّة (في الدِّماغ)
mamillary line الخَطُّ الحَلَمِيّ
mamillary margin (margo mastoideus squamae occipitalis) الحافَّةُ الحَلَمِيَّة (الحافَّةُ الخُشَّائِيَّةُ الصَّدَفِيَّةُ لِلعَظْمِ القَذالِيّ)
mamillary part of temporal bone (pars mastoideae ossis temporalis) الجُزْءُ الحَلَمِيُّ للعَظْمِ الصُّدْغِيّ (الجُزْءُ الخُشَّائِيُّ لِلعَظْمِ الصُّدْغِيّ)
mamillary peduncle سُوَيقَةُ الجِسْمِ الحَلَمِيّ
mamillary process of temporal bone (processus mastoideus ossis temporalis) النَّاتِئُ الحَلَمِيُّ للعَظْمِ الصُّدْغِيّ (النَّتِئُ الخُشَّائِيُّ لِلعَظْمِ الصُّدْغِيّ)
mamillary tubercle of hypothalamus الحُدَيبَةُ الحَلَمِيَّةُ للوِطاء
mamillary tubercle of vertebrae الحُدَيبَةُ الحَلَمِيَّةُ للفِقْرَة
mamillated **مُحَلَّم**
mamillation **تَحَلُّم**
mamilliform, mamilloid **حَلَمِيُّ الشَّكْل**
mamilloinfundibular **حَلَمِيٌّ قِمْعِيّ**
mamillopeduncular **حَلَمِيٌّ سُوَيْقِيّ**
mamillopeduncular tract **السَّبيلُ الحَلَمِيُّ السُّوَيقِيّ**
mamillotegmental **حَلَمِيٌّ سَقِيفِيّ**
mamillotegmental fasciculus الحُزْمَةُ الحَلَمِيَّةُ السَّقِيفِيَّة
mamillotegmental tract السَّبيلُ الحَلَمِيُّ السَّقِيفِيّ
mamillothalamic **حَلَمِيٌّ مِهادِيّ**
mamillothalamic fasciculus الحُزْمَةُ الحَلَمِيَّةُ المِهادِيَّة
mamillothalamic tract السَّبيلُ الحَلَمِيُّ المِهادِيّ
mamma [pl. mammae] **ثَدْي** [ج: أثْداء]
mammal **ثَدْيِيّ**
mammalia **ثَدْيِيّات**
mammary **ثَدْيِيّ**
mammary fold الطَّيَّةُ الثَّدْيِيَّة
mammary invagination انْغِلافٌ ثَدْيِيّ
mammary line الخَطُّ الثَّدْيِيّ (الخَطُّ بَينَ الحَلَمَتَين)
mammary papilla حَلَمَةُ الثَّدْي
mammary pore مَسَمٌّ ثَدْيِيّ
mammary region النَّاحِيَةُ الثَّدْيِيَّة

mammary ridge (milk line) الحَرْفُ الثَّدْيِيّ (خَطُّ اللَّبَن)
mammilla (mamilla) **حَلَمَة**
mammillary (mamillary) **حَلَمِيّ**
mammillated **مُحَلَّم**
mammillation **تَحَلُّم**
mammilliform (mamilliform) **حَلَمِيُّ الشَّكْل**
mammillotegmental (mamillotegmental) **حَلَمِيٌّ سَقيفِيّ**
mammillothalamic (mamillothalamic) **حَلَمِيٌّ مِهادِيّ**
mandible, mandibula TA [pl. mandibulae] **الفَكُّ السُّفْلِيّ** [ج: فُكوك]
mandibulae [sing. mandibula] **الفَكّانُ السُّفْلِيّان** [ف الفَكُّ السُّفْلِيّ]
mandibular **متعلِّقٌ بالفَكِّ السُّفْلِيّ**
mandibular angle زاوِيَةُ الفَكِّ السُّفْلِيّ
mandibular anteroposterior ridge slope المُنْحَدَرُ الأَمامِيُّ الخَلْفِيُّ للفَكِّ (السُّفْلِيّ)
mandibular arch (1. first branchial arch 2. arcus dentalis inferior) قَوسُ الفَكِّ السُّفْلِيّ (1. القَوسُ الخَيْشومِيَّةُ الأَوَّلِيَّةُ 2. القَوسُ السِّنِّيَّةُ السُّفْلِيَّة)
mandibular architecture مِعْمارِيَّةُ الفَكِّ السُّفْلِيّ
mandibular articulation مَفْصِلُ الفَكِّ
mandibular axis مِحْوَرُ الفَكِّ السُّفْلِيّ
mandibular border حافَةُ الفَكِّ السُّفْلِيّ
mandibular canal (canalis mandibularis) النَّفَقُ الفَكِّيُّ السُّفْلِيّ
mandibular canine نابُ الفَكِّ السُّفْلِيّ
mandibular cartilage غُضْروفُ الفَكِّ السُّفْلِيّ (في الجنين)
mandibular condyle لُقْمَةُ الفَكِّ السُّفْلِيّ
mandibular fixation تَثْبيتُ الفَكِّ السُّفْلِيّ
mandibular fossa (glenoid fossa) حُفْرَةُ الفَكِّ السُّفْلِيّ (الحُفْرَةُ الحُقّانِيَّة)
mandibular gliding movements حَرَكاتُ الفَكِّ السُّفْلِيّ الانْزِلاقِيَّة
mandibular gum pad وِسادَةٌ لِثَوِيَّةٌ للفَكِّ السُّفْلِيّ
mandibular joint (articulatio temporomandibularis) مَفْصِلُ الفَكِّ (المَفْصِلُ الصُّدْغِيّ الفَكِّيّ)
mandibular joint مَفْصِلُ الفَكِّ السُّفْلِيّ
mandibular movements حَرَكاتُ الفَكِّ السُّفْلِيّ
mandibular notch ثُلْمَةُ الفَكِّ السُّفْلِي
mandibular plane المُسْتَوَى الفَكِّيّ السُّفْلِيّ
mandibular point نُقْطَةٌ فَكِّ-سُفْلِيَّة
mandibular posture وَضْعَةُ الفَكِّ السُّفْلِيّ
mandibular process (prominentia mandibularis) النّاتِئُ الفَكِّيّ (الشّامِخَةُ الفَكِّيَّة)
mandibular reflex مُنْعَكَسُ الفَكِّ السُّفْلِيّ
mandibular rest position وَضْعُ الرّاحَةِ للفَكِّ السُّفْلِيّ
mandibular retraction إِنْكِماشُ الفَكِّ السُّفْلِيّ
mandibular spine شَوكَةُ الفَكِّ السُّفْلِيّ
mandibular sulcus تَلَمُ الفَكِّ السُّفْلِيّ
mandibular thrust دَسْرَةُ الفَكِّ السُّفْلِيّ
mandibular wisdom tooth ضِرْسُ العَقْلِ للفَكِّ السُّفْلِيّ
manikin **نَموذَجُ الجِسْمِ التَّشْريحِيّ؛ دُمْيَةٌ تشريحيَّة**
mantle **رِداء؛ غِطاء**
mantle burner مِلْهَبٌ ذو غِطاء
mantle layer الطَّبَقَةُ الرِّدائِيَّة
mantle zone مِنْطَقَةٌ رِدائِيَّة
manubria [sing. manubrium] **قَبْضات** [ف: قَبْضَة]
manubrial **قَبْضَوِيّ**
manubriogladiolar junction (synchondrosis sternalis) **المَوصِلُ الغَضْروفِيُّ القَصِّيّ** (الالتحام الغُضْروفِيُّ القَصِّيّ)
manubriosternal joint **المَفْصِلُ القَبْضَوِيُّ القَصِّيّ**
manubrium TA [pl. manubria] **قَبْضَة** [ج: قَبْضات]
manubrium mallei TA, manubrium of malleus قَبْضَةُ المِطْرَقَة
manubrium of sternum, manubrium sterni TA قَبْضَةُ القَصّ
Marchand's organ **عُضْوُ مارشان** (جِسْمٌ كُظْرِيٌّ إِضافِيّ)
Marchi 's tract (tractus tectospinalis) **سَبيلُ مارشي** (السَّبيلُ السَّقْفِيُّ النُّخاعِيّ)
margarid (pearl-like) **لُؤْلُؤِيُّ الشَّكْل**

margin حافَة
margin of acetabulum (limbus acetabuli) حافَةُ الحُقّ (حُوف الحُقّ)
margin of tongue حافَةُ اللِّسان
marginal هامِشِيّ
marginal artery (of Drummond) الشِّرْيانُ الهامِشِيّ (بحسب درموند)
marginal gingiva اللِّثَةُ الهامِشِيَّة
marginal layer الطَّبَقَةُ الهامِشِيَّة
marginal process of malar bone (tuberculum marginale ossis zygomatici) النّاتِئُ الهامِشِيُّ للعَظْمِ الوَجْنِيّ (الحُدَيبَةُ الهامِشِيَّةُ لِلعَظْمِ الوَجْنِيّ)
marginal tubercle of zygomatic bone الحُدَيبَةُ الهامِشِيَّةُ للعَظْمِ الوَجْنِيّ
marginal zone مِنْطَقَةٌ هامِشِيَّة
margines [sing. margo] **حَوافٍ، حوافي** [ف: حافَة]
margines laterales digitorum pedis (facies laterales digitorum pedis) لحَوافِي الوَحْشِيَّةُ لأَصابِعِ القَدَم (الوُجوهُ الوَحْشِيَّةُ لأَصابِعِ القَدَم)
margines mediales digitorum pedis (facies medialis digitorum pedis) الحَوافِي الإِنْسِيَّةُ لأَصابِعِ القَدَم (الوُجوهُ الإِنْسِيَّةُ لأَصابِعِ لقَدَم)
margines radiales digitorum manus (facies laterales digitorum manus) الحَوافِي الكُعْبُرِيَّةُ لأَصابِعِ اليَد (الوُجوهُ الوَحْشِيَّةُ لأَصابِعِ اليَد)
margines ulnares digitorum manus (facies medialis digitorum manus) الحَوافِي الزَّنْدِيَّةُ لأَصابِعِ اليَد (لوُجوهُ الإِنْسِيَّةُ لأَصابِعِ اليَد)
margo TA [pl. margines] **حافَة** [ج: حَوافٍ]
margo alveolaris الحافَةُ السِّنْخِيَّة
margo anterior fibulae TA الحافَةُ الأَمامِيَّةُ للشَّظِيَّة
margo anterior pancreatis TA الحافَةُ الأَمامِيَّةُ للبَنْكرياس
margo anterior pulmonis TA الحافَةُ الأَمامِيَّةُ للرِّئَة
margo anterior radii TA الحافَةُ الأَمامِيَّةُ للكُعْبُرَة
margo anterior testis TA الحافَةُ الأَمامِيَّةُ للخُصْيَة
margo anterior tibiae TA الحافَةُ الأَمامِيَّةُ للظُّنْبوب
margo anterior ulnae TA الحافَةُ الأَمامِيَّةُ للزَّنْد
margo ciliaris iridis TA الحافَةُ الهَدَبِيَّةُ للقُزَحِيَّة
margo dexter cordis TA الحافَةُ اليُمْنَى للقَلْب
margo falciformis hiatus saphenus TA الحافَةُ المِنْجَلِيَّةُ لفُرْجَةِ الصّافِن
margo fibularis pedis TA الحافَةُ الشَّظَوِيَّةُ للْقَدَم
margo frontalis alae magnae الحافَةُ الجَبْهِيَّةُ للجَناحِ الكَبير
margo frontalis alae majoris TA الحافَةُ الجَبْهِيَّةُ للجَناحِ الكَبير
margo frontalis ossis parietalis TA الحافَةُ الجَبْهِيَّةُ للعَظْمِ الجِدارِيّ
margo gingivalis TA حافَةُ اللِّثَة
margo incisalis TA حافَةُ القاطِعَة
margo inferior cerebri TA الحافَةُ السُّفْلِيَّةُ للمُخّ
margo inferior hepatis TA الحافَةُ السُّفْلِيَّةُ لِلكَبِد
margo inferior lienis TA الحافَةُ السُّفْلِيَّةُ للطِّحال
margo inferior pancreatis TA الحافَةُ السُّفْلِيَّةُ للبَنْكرياس
margo inferior pulmonis TA الحافَةُ السُّفْلِيَّةُ للرِّئَة
margo inferior splenis TA الحافَةُ السُّفْلِيَّةُ لِلطِّحال
margo infraglenoidalis tibiae الحافَةُ تَحْتَ الحُقّانِيَّةِ للظُّنْبوب
margo infraorbitalis maxillae TA الحافَةُ تَحْتَ الحَجاجِيَّةِ للفَكِّ العُلْوِيّ
margo infraorbitalis orbitae TA الحافَةُ تَحْتَ الحَجاجِيَّةِ للحَجاج
margo interosseus fibulae TA الحافَةُ بَينَ العَظْمِيَّة للشَّظِيَّة
margo interosseus radii TA الحافَةُ بَينَ العَظْمِيَّة للكُعْبُرَة
margo interosseus tibiae TA الحافَةُ بَينَ العَظْمِيَّة للظُّنْبوب
margo interosseus ulnae TA الحافَةُ بَينَ العَظْمِيَّةِ للزَّنْد
margo lacrimalis maxillae TA الحافَةُ الدَّمْعِيَّةُ للفَكِّ

margo nasalis ossis frontalis TA الحافَةُ الأَنْفِيَّةُ للعَظْم الجَبْهِيّ

margo occipitalis ossis parietalis TA الحافَةُ القَذاليَّةُ للعَظْم الجِداريّ

margo occipitalis ossis temporalis TA الحافَةُ القَذاليَّةُ للعَظْم الصُّدْغِيّ

margo occultus unguis TA الحافَةُ الخَبيئَةُ للظُّفُر

margo orbitalis TA حافَةُ الحَجاج

margo palpebrae حافَةُ الجَفْن

margo parietalis alae majoris TA الحافَةُ الجِداريَّةُ للجَناحِ الكَبير

margo parietalis ossis frontalis TA الحافَةُ الجِداريَّةُ للعَظْم الجَبْهِيّ

margo parietalis ossis temporalis TA الحافَةُ الجِداريَّةُ للعَظْم الصُّدْغِيّ

margo pedis lateralis الحافَةُ الوَحْشِيَّةُ للقَدَم

margo pedis medialis الحافَةُ الإنْسِيَّةُ للقَدَم

margo posterior fibulae TA الحافَةُ الخَلْفِيَّةُ للشَّظِيَّة

margo posterior radii TA الحافَةُ الخَلْفِيَّةُ للكُعْبُرَة

margo posterior testis TA الحافَةُ الخَلْفِيَّةُ للخُصْيَة

margo posterior ulnae TA الحافَةُ الخَلْفِيَّةُ للزَّنْد

margo pupillaris iridis TA الحافَةُ الحَدَقِيَّةُ للقُزَحِيَّة

margo sagittalis ossis parietalis TA الحافَةُ السَّهْمِيَّةُ للعَظْم الجِداريّ

margo sphenoidalis ossis temporalis TA الحافَةُ الوَتَدِيَّةُ للعَظْم الصُّدْغِيّ

margo squamosus alae magnae, margo squamosus alae majoris TA الحافَةُ الصَّدَفِيَّةُ للجَناحِ الكَبير

margo squamosus ossis parietalis TA الحافَةُ الصَّدَفِيَّةُ للعَظْم الجِداريّ

margo superior cerebri TA الحافَةُ العُلْوِيَّةُ للمُخّ

margo superior glandulae suprarenalis TA الحافَةُ العُلْوِيَّةُ للكُظْر

margo superior lienis TA الحافَةُ العُلْوِيَّةُ للطِّحال

margo superior pancreatis TA الحافَةُ العُلْوِيَّةُ للبَنْكرياس

العُلْوِيّ

margo lambdoideus squamae occipitalis TA الحافَةُ اللاَّمِيَّةُ الصَّدَفِيَّةُ للعَظْم القَذاليّ

margo lateralis (linguae) الحافَةُ الوَحْشِيَّةُ لِلِّسان

margo lateralis antebrachii TA الحافَةُ الوَحْشِيَّةُ للسَّاعِد

margo lateralis humeri TA الحافَةُ الوَحْشِيَّةُ لعَظْم العَضُد

margo lateralis pedis TA الحافَةُ الوَحْشِيَّةُ للقَدَم

margo lateralis renis TA الحافَةُ الوَحْشِيَّةُ للطِّحال

margo lateralis scapulae TA الحافَةُ الوَحْشِيَّةُ لعَظْم الكَتِف

margo lateralis unguis TA الحافَةُ الوَحْشِيَّةُ للظُّفُر

margo lateralis uteri (dexter & sinister) الحافَةُ الوَحْشِيَّةُ للرَّحِم (اليُمْنَى واليُسْرَى)

margo liber ovarii TA الحافَةُ الحُرَّةُ للمَبيض

margo liber unguis TA الحافَةُ الحُرَّةُ للظُّفُر

margo linguae TA حافَةُ اللِّسان

margo mastoideus squamae occipitalis TA الحافَةُ الخُشَّائِيَّةُ الصَّدَفِيَّةُ للعَظْم القَذاليّ

margo medialis antebrachii TA الحافَةُ الإنْسِيَّةُ للسَّاعِد

margo medialis cerebri TA الحافَةُ الإنْسِيَّةُ للمُخّ

margo medialis glandulae suprarenalis TA الحافَةُ الإنْسِيَّةُ للكُظْر

margo medialis humeri TA الحافَةُ الإنْسِيَّةُ لعَظْم العَضُد

margo medialis orbitae TA الحافَةُ الإنْسِيَّةُ للحَجاج

margo medialis pedis TA الحافَةُ الإنْسِيَّةُ للقَدَم

margo medialis renis TA الحافَةُ الإنْسِيَّةُ للطِّحال

margo medialis scapulae TA الحافَةُ الإنْسِيَّةُ لعَظْم الكَتِف

margo medialis tibiae TA الحافَةُ الإنْسِيَّةُ للظُّنْبوب

margo mesovaricus ovarii TA الحافَةُ المِسْراقِيَّةُ للمَبيض

margo nasalis TA حافَةُ الأَنْف

margo superior partis petrosae ossis temporalis الحافَةُ العُلْوِيَّةُ لِلجُزْءِ الصَّخْرِيِّ لِلعَظْمِ الصُّدْغِيّ

margo superior scapulae TA الحافَةُ العُلْوِيَّةُ لعَظْمِ الكَتِف

margo superior splenis TA الحافَةُ العُلْوِيَّةُ للطِّحال

margo supraorbitalis orbitae TA الحافَةُ فَوقَ الحَجاجِيَّةِ للحَجاج

margo supraorbitalis ossis frontalis TA الحافَةُ فَوقَ الحَجاجِيَّةِ للعَظْمِ الجَبْهِيّ

margo tibialis pedis TA الحافَةُ الظُّنْبوبِيَّةُ للقَدَم

margo uteri (dexter et sinister TA) حافَةُ الرَّحِم (اليُمْنَى واليُسْرَى)

margo zygomaticus alae magnae, margo zygomaticus alae majoris TA الحافَةُ الوَجْنِيَّةُ للجَناحِ الكَبير

Marie's quadrilateral space **حَيِّزُ ماري المُرَبَّع** (في الدماغ)

marrow **نِقْي**

marrow cavity جَوفُ النِّقْي

marrowbrain (myelencephalon) **الدِّماغُ البَصَلِيُّ**

marsupia [pl. marsupium] **أَجْرِبَة** [ج: جِراب]

marsupia patellaris (plicae alares) الأَجْرِبَةُ الرَّضَفِيَّة (الثَّنْيات الجَناحِيَّة)

marsupial **جِرابِيّ**

marsupial notch (incisura cerebelli posterior) الثُّلْمَةُ الجِرابِيَّةُ (الثُّلْمَةُ المُخَيخِيَّةُ الخَلْفِيَّة)

marsupial pad وِسادَةُ الصَّفَن

marsupium [pl. marsupia] **جِراب** [ج: أَجْرِبَة]

maschale (fossa axillaris) **حُفْرَةُ الإِبْط**

masculine **ذَكَرِيّ**

masculine sheath (utriculus prostaticus) الغِمْدُ الذَّكَرِيّ (القُرَيبَةُ البَرُوسْتاتِيَّة)

mass **كُتلَة**

mass extension بَسْطٌ كُتَلِيّ

massa [pl. massae] **كُتلَة** [ج: كُتَل]

massa innominata (paradidymis) الكُتْلَةُ اللاَّمُسَمَّاة (البَرَيخ)

massa intermedia (adhesio interthalamica) الكُتْلَةُ المُتَوَسِّطَة (الالْتِصاقَةُ المِهادِيَّةُ البَينِيَّة)

massa lateralis atlantis TA الكُتْلَةُ الوَحْشِيَّةُ للفَهْقَة

massa lateralis ossis sacri (pars lateralis ossis sacri) الكُتْلَةُ الوَحْشِيَّةُ لعَظْمِ العَجُز (الجُزْءُ الوَحْشِيُّ لِعَظْمِ العَجُز)

massa lateralis vertebrae (pediculus arcus vertebrae) الكُتْلَةُ الوَحْشِيَّةُ للفِقْرَة (عُنَيقَةُ قَوسِ الفِقْرَة)

massa mollis (adhesio interthalamica) الكُتْلَةُ اللَّيِّنَة (الالْتِصاقَةُ المِهادِيَّةُ البَينِيَّة)

massae [sing. massa] **كُتَل** [ف: كُتْلَة]

massae laterales ossis ethmoidalis الكُتَلُ الوَحْشِيَّةُ للعَظْمِ الغِرْبالِيّ

masseter **الماضِغَة** (عضلة)

masseter muscle العَضَلَةُ الماضِغَة

masseteric **ماضِغِيّ** (مُتَعَلِّقٌ بالعَضَلَةِ الماضِغَة)

masseteric artery الشِّرْيانُ الماضِغِيّ

masseteric fascia لِفافَةُ الماضِغَة

masseteric region النَّاحِيَةُ الماضِغِيَّة

masseteric tuberosity (tuberositas masseterica) أُحْدوبَةُ الماضِغَة

mastectomy **استئصال الثدي**

tissue to be excised
النسيج المتوجب الاستئصال
surgical incision
الشقّ الجراحي

radical mastectomy
استئصال الثدي الجذري

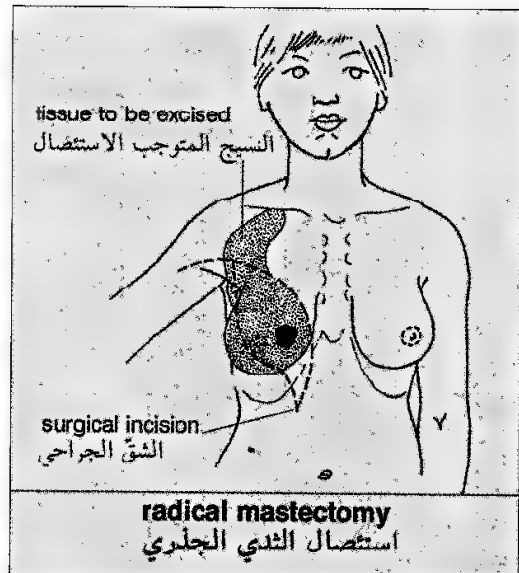

mastication مَضْغ
mastication center مَرْكَزُ المَضْغ
masticatory ماضِغِيّ
masticatory apparatus, masticatory system جِهازُ المَضْغ
masticatory surface السَّطْحُ الماضِغِيّ (للسِّنّ)
masto- سابقة بمعنى خُشَّائِيّ
masto-occipital خُشَّائِيّ قَذالِيّ
mastoid الخُشَّاء
mastoid angle of parietal bone الزَّاوِيَةُ الخُشَّائِيَّةُ للعَظْم الجداريّ
mastoid antrum غارُ الخُشَّاء
mastoid artery الشِّرْيانُ الخُشَّائِيّ
mastoid bone العَظْمُ الخُشَّائِيّ
mastoid canaliculus النُّفَيقُ الخُشَّائِيّ
mastoid canaliculus for Arnold's nerve النُّفَيقُ الخُشَّائِيُّ لعَصَبِ أرْنُولد
mastoid cavity (antrum mastoideum) جَوفُ الخُشَّاء (غارُ الخُشَّاء)
mastoid fontanelle اليافوخُ الخُشَّائِيّ
mastoid foramen ثُقْبَةٌ خُشَّائِيَّة
mastoid fossa of temporal bone الحُفْرَةُ الخُشَّائِيَّةُ للعَظْم الصُّدْغِيّ
mastoid incisure of temporal bone الثُّلْمَةُ الخُشَّائِيَّةُ للعَظْم الصُّدْغِيّ
mastoid margin of occipital bone الحافَةُ الخُشَّائِيَّةُ للعَظْم القَذالِيّ
mastoid margin of parietal bone (angulus mastoideus ossis parietalis) الحافَةُ الخُشَّائِيَّةُ للعَظْم الجِدارِيّ (الزَّاوِيَةُ الخُشَّائِيَّةُ لِلعَظْم الجداريّ)
mastoid notch الثُّلْمَةُ الخُشَّائِيَّة (للعَظْم الصُّدْغِيّ)
mastoid process (processus mastoideus ossis temporalis) النَّاتِئُ الخُشَّائِيّ (النَّاتِئُ الخُشَّائِيُّ للعَظْم الصُّدْغِيّ)
mastoid region النَّاحِيَةُ الخُشَّائِيَّة
mastoid ridge الحَرْفُ الخُشَّائِيّ

mastoidal خُشَّائِيّ
mastoidale الخُشَيْشى (نقطة في القياسات التشريحية)
mastoidea, mastoideum (pars mastoideus ossis temporalis) الجُزْءُ الخُشَّائِيُّ للعَظْم الصُّدْغِيّ
mastoparietal خُشَّائِيٌّ جِدارِيّ
mastosquamous خُشَّائِيٌّ صَدَفِيّ
maternal متعلق بالأُمَّهات
maternal mortality مُعَدَّلُ وَفَياتِ الأُمَّهات
matrical مَطْرِسِيّ
matrices [sing. matrix] مَطارِس [ف: مَطْرِسٌ]
matricial مَطْرِسِيّ
matrix [pl. matrices] مَطْرِس [ج: مَطارِس]
mattress فِراش
maturation index مَنْسَبُ النُّضج
mature ovarian follicle جُرَيبٌ مَبيضِيٌّ ناضِج
Mauthner's cell خَلِيَّةُ ماوثنر (في الدماغ الخلفي للسمك)
Mauthner's membrane (axolemma) غِشاءُ ماوثْنَر (غِمْدُ المِحْوار)
maxilla [pl. maxillae] الفَكُّ العُلْوِيّ [ج: فُكَّان عُلْوِيَّان]
maxillae [sing. maxilla] الفُكُوكُ العُلْوِيَّة
maxillary مُتَعَلِّقٌ بالفَكِّ العُلْوِيّ؛ فَكٌّ عُلْوِيّ
maxillary angle زاوِيَةُ الفَكِّ العُلْوِيّ
maxillary antrum غارُ الفَكِّ العُلْوِيّ
maxillary arch (1. palatal arch 2. arcus dentalis superior) قَوسُ الفَكِّ العُلْوِيّ (1. القوسُ الحَنَكِيَّةُ 2. القَوسُ السِّنِّيَّة)
maxillary artery شِرْيانُ الفَكِّ العُلْوِيّ
maxillary bone (maxilla) الفَكُّ العُلْوِيّ
maxillary canal قَناةُ الفَكِّ العُلْوِيّ
maxillary canine, maxillary cuspid نَابُ الفَكِّ العُلْوِيّ
maxillary dental arch قَوسُ الفَكِّ العُلْوِيّ
maxillary fissure الشَّقُّ الفَكِّيُّ العُلْوِيُّ
maxillary fossa حُفْرَةُ الفَكِّ العُلْوِيّ
maxillary gum pad وِسادَةُ لِثَةِ الفَكِّ العُلْوِيّ
maxillary hiatus فُرْجَةُ الفَكِّ العُلْوِيّ
maxillary incisors قَواطِعُ الفَكِّ العُلْوِيّ

maxillary major connectors الوَصائِلُ الرَّئيسِيَّةُ للفَكِّ العُلْوِيِّ
maxillary nerve عَصَبُ الفَكِّ العُلْوِيِّ
maxillary plane مُسْتَوى الفَكِّ العُلْوِيِّ
maxillary plexus ضَفيرَةُ الفَكِّ العُلْوِيِّ
maxillary process نَاتِئُ الفَكِّ العُلْوِيِّ
maxillary prolapse تَدَلِّي الفَكِّ العُلْوِيِّ
maxillary protuberance نَاشِزَةُ الفَكِّ العُلْوِيِّ
maxillary rampart مِتْراسُ الفَكِّ العُلْوِيِّ
maxillary rubber-base impression طَبْعَةٌ مَطّاطِيَّةُ القاعِدَةِ للفَكِّ العُلْوِيِّ
maxillary sinus جَيْبُ الفَكِّ العُلْوِيِّ
maxillary tubercle حُدَيْبَةُ الفَكِّ العُلْوِيِّ
maxillary tuberosity أُحْدوبَةُ الفَكِّ العُلْوِيِّ
maxillary wisdom tooth ضِرْسُ العَقْلِ في الفَكِّ العُلْوِيِّ
maxillate **ذُو فَكَّين**
maxillodental متعلق **بالفَكِّ العُلْوِيِّ والأَسْنَان**
maxillofacial **فكّ-عُلْوِيٌّ وَجْهِيّ**
maxillofrontal **فكّ-عُلْوِيٌّ جَبْهِيّ**
maxillojugal **فكّ-عُلْوِيٌّ وَجْنِيّ**
maxillolabial **فكّ-عُلْوِيٌّ شَفَوِيّ**
maxillolacrimal **فكّ-عُلْوِيٌّ دَمْعِيّ**
maxillomandibular معلق **بالفَكَّيْن**
maxillopalatine **فكّ-عُلْوِيٌّ حَنَكِيّ**
maxillopharyngeal **فكّ-عُلْوِيٌّ بُلْعومِيّ**
maxillotomy **قَطْعُ الفَكِّ العُلْوِيِّ**
maxilloturbinal bone (concha nasalis inferior) **عَظْمُ المَحارَةِ الفَكِّيَّة** (المَحارَةُ الأَنفِيَّةُ السُّفْلِيَّة)
maxima [sing. maximum] **الأعاظِم** [مف. الأَعْظَم]
maximal **أَعْظَم؛ عُظْمى؛ أَقْصى؛ قُصْوى**
maximum [pl. maxima] الأَعْظَم [ج. الأعاظِم]
maximum occipital point النُّقْطَةُ القَذالِيَّةُ القُصْوى
MCL (midclavicular line) مختصر **خَطُّ مُنْتَصَفِ التَّرْقُوَة**
mean foundation plane **المُسْتَوى الوَسَطِيُّ القاعِدِيّ**
meatal **صِماخِيّ**
meatal cartilage غُضْروفُ الصِّماخِ السَّمْعِي
meatal spine (spina suprameatica) الشَّوكَةُ الصِّماخِيَّة (الشَّوكَةُ فَوقَ الصِّماخ)
meatus TA [pl. meatus] **1. صِماخ 2. أُصْمِخَة**
meatus acusticus externus cartilagineus TA الصِّماخُ السَّمْعِيُّ الغُضْروفِيُّ الظّاهِرُ
meatus acusticus externus TA الصِّماخُ السَّمْعِيُّ الظّاهِر
meatus acusticus externus osseus TA الصِّماخُ السَّمْعِيُّ العَظْمِيُّ الظّاهِرُ
meatus acusticus internus TA الصِّماخُ السَّمْعِيُّ الباطِن
meatus acusticus internus osseus TA الصِّماخُ السَّمْعِيُّ لعَظْمِيُّ الباطِن
meatus auditorius externus الصِّماخُ السَّمْعِيُّ الظّاهِر
meatus auditorius externus cartilagineus الصِّماخُ السَّمْعِيُّ الغُضْروفِيُّ الظّاهِرُ
meatus auditorius externus osseus الصِّماخُ السَّمْعِيُّ العَظْمِيُّ الظّاهِرُ
meatus auditorius internus الصِّماخُ السَّمْعِيُّ الباطِن
meatus auditorius internus osseus الصِّماخُ السَّمْعِيُّ العَظْمِيُّ الباطِن
meatus nasi communis الصِّماخُ الأَنْفِيُّ الأَصْلِيّ
meatus nasi communis osseus الصِّماخُ الأَنْفِيُّ العَظْمِيُّ الأَصْلِيّ
meatus nasi inferior TA الصِّماخُ الأَنْفِيُّ السُّفْلِيّ
meatus nasi inferior osseus TA الصِّماخُ الأَنْفِيُّ العَظْمِيُّ السُّفْلِيّ
meatus nasi medius TA الصِّماخُ الأَنْفِيُّ المُتَوَسِّط
meatus nasi medius osseus TA الصِّماخُ الأَنْفِيُّ العَظْمِيُّ المُتَوَسِّط
meatus nasi superior TA الصِّماخُ الأَنْفِيُّ العُلْوِيّ
meatus nasi superior osseus TA الصِّماخُ الأَنْفِيُّ العَظْمِيُّ العُلْوِيّ
meatus nasopharyngeus TA الصِّماخُ البُلْعُومِيُّ الأَنْفِيُّ
meatus nasopharyngeus osseus TA الصِّماخُ البُلْعُومِيُّ الأَنْفِيُّ العَظْمِيّ

Meckel's band شَريطُ ميكِل (في الأذن الوسطى بين العظيمات)

Meckel's cavity (cavitas trigeminalis) جَوفُ ميكِل (جَوفُ الثُّلاثيِّ التَّوائم)

Meckel's plane مُسْتَوى ميكيل (في القحف)

Meckel's space (cavum trigeminale) حَيِّزُ ميكيل (جَوفُ الثلاثيِّ التَّوائم)

mediad نَحْوَ النَّاصِف

medial إنْسِيّ

medial angle of eye الزَّاوِيَةُ الإِنْسِيَّةُ للعَين

medial angle of humerus الزَّاوِيَةُ الإِنْسِيَّةُ للعَضُد

medial angle of scapula الزَّاوِيَةُ الإِنْسِيَّةُ للكَتِف

medial angle of tibia الزَّاوِيَةُ الإِنْسِيَّةُ للظُّنْبُوب

medial arteriole of retina شُرَينُ الشَّبَكِيَّةِ الإِنْسِيّ

medial bursa of gastrocnemius muscle الجِرابُ الإِنْسِيُّ لعَضَلَةِ السَّاق

medial canthus الموق؛ الزَّاوِيَةُ الإنسيَّةُ للعَيْن

medial commissure of eyelids صِوارُ الجَفْنَين الإنْسِيُّ

medial condyle of femur لُقْمَةُ الفَخِذِ الإِنْسِيَّة

medial condyle of humerus لُقْمَةُ العَضُدِ الإِنْسِيَّة

medial condyle of tibia لُقْمَةُ الظُّنبوبِ الإِنْسِيَّة

medial cord الحَبْلُ الإِنْسِيُّ (في الضفيرة العضدية)

medial crest of fibula العُرْفُ الإِنْسِيُّ للشَّظِيَّة

medial crus of external inguinal ring السَّاقُ الإِنْسِيَّةُ للحَلَقَةِ الأُرْبِيَّةِ الظَّاهِرَة

medial crus of greater alar cartilage السَّاقُ الإِنْسِيَّةُ للغُضْروفِ الجَناحِيِّ الكَبير

medial crus of superficial inguinal ring السَّاقُ الإِنْسِيَّةُ للحَلَقَةِ الأُرْبِيَّةِ السَّطْحِيَّة

medial eminence of rhomboid fossa البارِزَةُ الإِنْسِيَّةُ للحُفْرَةِ المُعَيَّنِيَّة (في البطين الرابع للدماغ)

medial epicondyle of femur لُقَيمَةُ الفَخِذِ الإِنْسِيَّة

medial epicondyle of humerus لُقَيمَةُ العَضُدِ الإِنْسِيَّة

medial forebrain bundle حُزْمَةُ الدِّماغِ المُقَدَّمِ الإِنْسِيَّة

medial head of biceps brachii muscle (caput breve musculi bicipitis brachii) الرَّأْسُ الإِنْسِيُّ للعَضَلَةِ ذاتِ الرَّأْسَين العَضُدِيَّة (الرَّأْسُ القَصيرُ لِلعَضَلَةِ ذاتِ الرَّأْسَين العَضُدِيَّة)

medial head of biceps flexor cubiti muscle (caput breve musculi bicipitis brachii) الرَّأْسُ الإِنْسِيُّ لعَضَلَةِ ذاتِ الرَّأْسَين المُثْنِيَةِ للمَرْفَق (الرَّأْسُ القَصيرُ لِلعَضَلَةِ ذاتِ الرَّأْسَين العَضُدِيَّة)

medial head of gastrocnemius muscle الرَّأْسُ الإِنْسِيُّ لعَضَلَةِ السَّاق

medial head of triceps brachii muscle, medial head of triceps extensor cubiti muscle (caput mediale musculi tricipitis brachii) الرَّأْسُ الإِنْسِيُّ للعَضَلَةِ الثُّلاثِيَّةِ الرُّؤُوسِ الباسِطَةِ للمِرْفَق (الرَّأْسُ الإِنْسِيُّ لِلعَضَلَةِ الثُّلاثِيَّةِ الرُّؤوسِ العَضُدِيَّة)

medial incisor القاطِعَةُ الإِنْسِيَّة (الثَّنِيَّة) [ج: الثَّنايا]

medial lamina of cartilage of auditory tube الصَّفيحَةُ الإِنْسِيَّةُ لغُضْروفِ النَّفير

medial lamina of pterygoid process الصَّفيحَةُ الإِنْسِيَّةُ للنَّاتِىءِ الجَناحِيّ

medial ligament (ligamentum mediale articulationis talocruralis) الرِّباطُ الإِنْسِيّ (الرِّباطُ الإِنسِيُّ للمَفْصِلِ العَقِبِيِّ السَّاقِي)

medial ligament of elbow joint (ligamentum collaterale ulnare) الرِّباطُ الإِنسيُّ لمَفْصِلِ المِرْفَق (الرِّباطُ الجانِبِيُّ الزَّنْدِيّ)

medial ligament of wrist (ligamentum collaterale carpi ulnare) الرِّباطُ الإِنْسِيُّ للرُّسْغ (الرِّباطُ الجانِبِيُّ الرُّسْغِيُّ الزَّنْدِيّ)

medial lip of linea aspera of femur الشَّفَةُ الإِنْسِيَّةُ للخَطِّ الخَشِنِ الفَخِذِيّ

medial malleolus of tibia الكَعْبُ الظُّنْبُوبِيُّ الإِنْسِيّ

medial margin of orbit حافَةُ الحَجاجِ الإِنْسِيَّة

medial meniscus of knee joint الهِلالَةُ الإِنسِيَّةُ لمَفْصِلِ الرُّكْبَة

medial sulcus of crus cerebri التَّلَمُ الإِنْسِيُّ للسَّاقِ المُخِّيَّة

medial surface (mesial surface) السَّطْحُ الإِنْسِيّ

medial venule of retina الوُرَيْدُ الإِنْسِيُّ للشَّبَكِيَّة

medialis TA (medial) إِنْسِيّ

median ناصِف
median artery الشِّرْيانُ النَّاصِف
median bar عارِضَةٌ ناصِفَة (في البُرُوسْتاتة)
median eminence (of hypothalamus) البارِزَةُ النَّاصِفَة (لِلوطاء)
median line الخَطُّ النَّاصِف
median lobe of prostate فَصُّ البُرُوسْتاتَةِ النَّاصِف
median mandibular point النُّقْطَةُ الفَكِّ-سُفْلِيَّةُ النَّاصِفَة
median nerve العَصَبُ المُتَوَسِّط
median of forearm الوَرِيدُ لنَّاصِفُ السَّاعِدِيّ
median plane المُسْتَوَى النَّاصِف
median root zone مِنْطَقَةُ الجَذْرِ النَّاصِف
median sagittal plane المُسْتَوَى السَّهْمِيُّ النَّاصِف
median sulcus of fourth ventricle التَّلَمُ النَّاصِفُ للبُطَينِ الرَّابِع
median sulcus of tongue التَّلَمُ النَّاصِفُ لِلّسان
median vein of elbow الوَرِيدُ النَّاصِفُ المِرْفَقِيّ
median vein of neck الوَرِيدُ النَّاصِفُ الرَّقَبِيّ
median-raphe plane مُسْتَوَى الرِّفاءِ النَّاصِف
medianus TA ناصِف
mediastina [sing. mediastinum] مَناصِف [ف: مَنْصِف]
mediastinal مَنصِفِيّ
mediastinal space (mediastinum) الحَيِّزُ المَنْصِفِيّ (المنصِف)
mediastinodiaphragmatic recess الرَّدْبُ المَنْصِفِيُّ الحِجابِيّ
mediastinum TA [pl. mediastina] مَنْصِف [ج: مَناصِف]
mediastinum anterius TA المَنْصِفُ الأَمامِيّ
mediastinum inferius TA المَنْصِفُ السُّفْلِيّ
mediastinum posterius TA المَنْصِفُ الخَلْفِيّ
mediastinum superius TA المَنْصِفُ العُلْوِيّ
mediastinum testis TA مَنْصِفُ الخُصْيَة
medical anatomy التَّشْرِيحُ الطِّبِّيّ
medicephalic الرَّأْسِيُّ النَّاصِف (وَريد)
medifrontal جَبْهِيٌّ ناصِفِيّ
medio- سابِقَة بمعنى الوَسَط، المُنْتَصَف

mediocarpal (midcarpal) متعلق بِمُنْتَصَفِ الرُّسْغ، رُسْغِيٌّ ناصِفِيّ
mediocarpal articulation المَفْصِلُ الرُّسْغِيُّ النَّاصِفِيّ
medioccipital (midoccipital) متعلق بِمُنْتَصَفِ القَذال
mediodorsal ظَهْرانِيٌّ ناصِفِيّ
mediolateral جانِبِيٌّ ناصِفِيّ
mediopalatine متعلق بِمُنْتَصَفِ الحَنَك، حَنَكِيٌّ ناصِفِيّ
mediopeduncle (pedunculus cerebellaris medius) السُّوَيقَة المُخَيخِيَّةُ المُتَوَسِّطَة
medioplantar متعلق بِمُنْتَصَفِ الأَخْمَص
mediopontine متعلق بِمُنْتَصَفِ الجِسْر
mediosuperior عُلْوِيٌّ ناصِفِي
mediosylvian إِنْسِيٌّ شَقِّ سِلْفِيُوس
mediotarsal (midtarsal) متعلق بِمُنْتَصَفِ الكاحِل
mediotemporal متعلق بِمُنْتَصَفِ الفَصِّ الصُّدْغِيّ
mediscalenus العَضَلَةُ الأَخْمَعِيَّةُ الوُسْطَى
medisect يَقْطَعُ إِنْسِيًّا
medius TA أَوْسَط (بين الأَمامِيِّ والخَلْفِيّ أو بَينَ الظّاهِرِ والغائِر)
medulla [pl. medullae] 1. نُخاع 2. لُبّ [ج: أَلباب]
medulla oblongata (bulbus TA) البَصَلَة
medullary 1. لُبِّيّ 2. نُخاعِيّ



mediastinum المَنْصِف

(لأنبوبُ العَصَبِيّ) [جنين]
medullary velum الشِّراعُ البَصَلِيّ
medulloencephalic **نُخاعِيٌّ دِماغِيّ**
mega **ضَخْم**
Méglin's point **نُقْطَةُ ميغلان** (نقطة خروج العصب الحنكي الكبير من الثقبة الحنكية)
meibomian gland **غُدَّةُ مَيبُومْيوس**
memberment **انْتِظامُ الأَعْضاء**
membra TA [sing. membrum] **أَطْراف** [ف: طَرَف]
membrana [pl. membranae] **غِشاء** [ج: أَغْشِيَة]
membrana abdominis (peritoneum) الغِشاءُ البَطْنِيّ (الصِّفاق)
membrana adamantina (cuticula dentis) الغِشاءُ المينائِيّ (جُلَيدَةُ السِّنّ)
membrana adventitia (1. tunica adventitia 2. decidua capsularis) الغِشاء البَرّانِي (1. الغِلالَةُ البَرّانِيَّةُ 2. السّاقِطُ المِحْفَظِيّ)
membrana atlanto-occipitalis anterior TA الغِشاءُ الفَهْقِيُّ القَذالِيُّ الأَمامِيّ
membrana atlanto-occipitalis posterior TA الغِشاءُ الفَهْقِيُّ القَذالِيُّ الخَلْفِيّ
membrana basalis ductus semicircularis TA الغِشاءُ القاعِدِيُّ للقناةِ الهِلالِيَّة
membrana hyothyreoidea الغِشاءُ الدَّرَقِيُّ اللّامِيّ
membrana intercostalis externa TA الغِشاءُ الوَرْبِيُّ الظّاهِر
membrana intercostalis interna TA الغِشاءُ الوَرْبِيُّ العائِر
membrana interossea antebrachii الغِشاءُ بَينَ عَظْمَي السّاعِد
membrana interossea antebrachii TA الغِشاءُ بَينَ عَظْمَي السّاعِد
membrana interossea cruris TA الغِشاءُ بَينَ عَظْمَي السّاق
membrana limitans الغِشاءُ المُحَدِّد (في الشَّبَكِيَّة)
membrana mucosa nasi (tunica mucosa nasi)

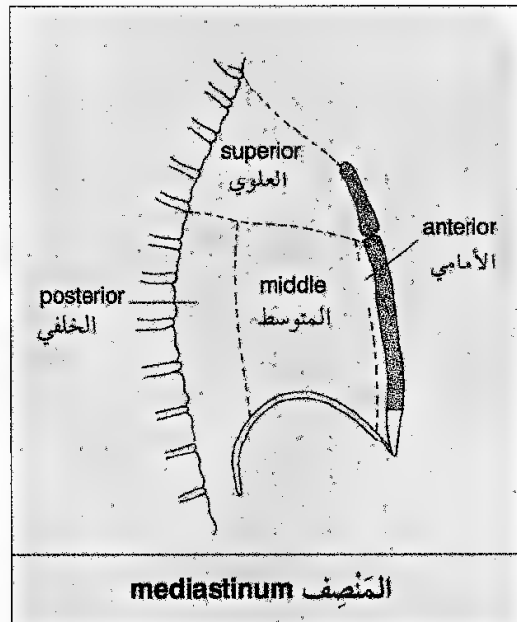

medullary body of cerebellum (corpus medullare cerebelli) الجِسْمُ اللُّبِّيُّ في المُخَيخ (لُبُّ المُخَيخ)
medullary body of vermis (arbor vitae cerebelli) الجِسْمُ اللُّبِّيُّ فِي الدُّودَة (شَجَرَةُ الحَياةِ المُخَيخِيَّة)
medullary bulb بَصَلَةُ النُّخاع؛ البَصَلَةُ السِّيسائِيَّة
medullary cavity جَوفُ النِّقْي
medullary center of cerebellum (corpus medullare cerebelli) المَرْكَزُ النُّخاعِيّ للمُخَيخ (الجِسْمُ النُّخاعِيُّ للمُخَيخ)
medullary cone المَخْروطُ النُّخاعِيّ
medullary groove (neural groove) التَّلَمُ النُّخاعِيّ (التَّلَمُ العَصَبِيّ)
medullary laminae of thalamus الصَّفائِحُ النُّخاعِيَّةُ المِهادِيَّة
medullary membrane (endosteum) غِشاءُ النِّقْي (السِّمْحاقُ الباطِن)
medullary olive الزَّيتونَةُ النُّخاعية
medullary plate (neural plate) الصَّفيحَةُ النُّخاعِيَّة (الصَّفيحَةُ العَصَبِيَّة)
medullary respiratory center المَرْكَزُ النُّخاعِيُّ للتَّنَفُّس
medullary ridge (neural fold) حَرْفُ النُّخاع (الثَّنِيَّةُ العَصَبِيَّة)
medullary segment (myelin segment) قِطْعَةٌ مَيالِينِيَّة
medullary sheath (myelin sheath) الغِمْدُ المَيالِينِيّ
medullary space (cavitas medullaris) الحَيِّزُ النِّقْيِيّ (جَوفُ النِّقْي)
medullary stria of thalamus السُّطورُ النُّخاعِيَّةُ للمِهاد
medullary striae of fourth ventricle السُّطورُ النُّخاعِيَّةُ لبُطَينِ الرّابِع
medullary striae of rhomboid fossa السُّطورُ النُّخاعِيَّةُ للحُفْرَةِ المُعَيَّنِيَّة
medullary substance 1. مادَّةٌ نِقْوِيَّة (العظم والدم) 2. المادَّةُ اللُّبِّيَّة 3. المادَّةُ النُّخاعِيَّة
medullary taenia of thalamus الشَّرِيطَةُ النُّخاعِيَّةُ للمِهاد
medullary tube (neural tube) الأُنْبوبُ النُّخاعِيّ

الغِشَاءُ المُخَاطِيُّ الأَنْفِيُّ (الغِلالَةُ لمُخاطيَّةُ للأنف)

membrana mucosa vesicae felleae (tunica mucosa vesicae biliaris) الغِشَاءُ المُخَاطِيُّ للمَرَارَة (الغِلالَةُ المُخاطِيَّةُ للمَرارَة)

membrana nictitans (1. plica semilunaris conjunctivae 2. nictating membrane) غِشَاءٌ رَافٌ (1. الثَّنياتُ الهِلالِيَّةُ للمُلْتَحِمَة 2. الغِشاءُ الرَّافّ)

membrana obturatoria (stapedis) الغِشاءُ الرِّكابِيُّ السِّدادِيّ (الغِشاءُ الرِّكابِيّ)

membrana obturatoria TA, membrana obturatrix الغِشاءُ السِّدادِيّ

membrana orbitalis musculosa الغِشاءُ الحَجاجِيُّ العَضَلِيّ

membrana oronasalis الغِشاءُ الفَمَوِيُّ لأَنْفِيّ

membrana perforata الغِشاءُ المُثَقَّب

membrana pituitosa (tunica mucosa nasi) الغِشاءُ النُّخامِيّ (الغِلالَةُ المُخاطِيَّةُ لِلأنف)

membrana propria (lamina propria mucosae) الغِشاءُ المَخْصوص (الصَّفيحَةُ المُخاطِيَّةُ المَخْصوصَة)

membrana propria ductus semicircularis TA الغِشاءُ المَخْصوصُ للقَناةِ الهِلالِيَّة

membrana pupillaris TA الغِشاءُ الحَدَقِيّ

membrana quadrangularis TA الغِشاءُ المُرَبَّع

membrana reticularis ductus cochlearis TA الغِشاءُ الشَّبَكِيُّ للقناةِ القَوْقَعِيَّة

membrana reticulata الغِشاءُ الشَّبَكِيّ

membrana ruyschian (lamina choroidocapillaris) غِشاءُ رويْش (الصَّفيحَةُ الشُّعَيرِيَّةُ المَشِيْمِيَّة)

membrana spiralis ductus cochlearis TA (paries tympanicus ductus cochlearis) الغِشاءُ الحَلَزونِيُّ للقَناةِ القَوقَعِيَّة (الجِدارُ الطَّبْلِيُّ لِلقَناةِ القَوقَعِيَّة)

membrana stapedis الغِشاءُ الرِّكابِيّ

membrana statoconiorum macularum TA الغِشاءُ الغُبارِيُّ التَّوازُنِيُّ البُقَعِ الـ ـ ـوِيَّة

membrana sterni TA غِشاءُ القَصّ

membrana succingens (pleura) الغِشاءُ المُحْكَم (الجَنْبَة)

membrana suprapleuralis TA الغِشاءُ فَوقَ الجَنْبَة

membrana synovialis capsulae articularis TA الغشاءُ الزَّليلِيُّ لمِحْفَظَةِ المَفْصِل

membrana synovialis inferior TA الغِشاءُ الزَّليلِيُّ السُّفْلِيّ

membrana synovialis superior TA الغِشاءُ الزَّليلِيُّ العُلْوِيّ

membrana *tectoria ductus cochlearis TA* الغِشاءُ السَّقْفِيُّ للقَناةِ القَوقَعِيَّة

membrana tectoria TA الغِشاءُ السَّقْفِيّ

membrana tensa (pars tensa membranae tympani) الغِشاءُ المُتَوَتِّر (الجُزْءُ المَتَوَتِّرُ مِنَ الغِشاءِ الطَّبْلِيّ)

membrana thyrohyoidea TA الغِشاءُ الدَّرَقِيُّ اللَّامِيّ

membrana tympani الغِشاءُ الطَّبْلِيّ

membrana tympani secundaria TA (Scarpa's membrane) الغِشاءُ الطَّبْلِيُّ الثَّانَوِيّ (غشاء سكاربا)

membrana versicolor of Fielding (tapetum) الغِشاءُ المُبَرْقَشُ لِفيلدينغ (البِساط)

membrana vitrea TA غِشاءُ الجِسْمِ الزُّجاجِيّ

membranaceous **غِشائِيّ**

membranaceous tendon (aponeurosis) وَتَرٌ غِشائِيّ (سِفاق)

membranae [sing. membrana] **أَغْشِيَة** [ف: غِشاء]

membrane **غِشاء**

membrane bone عَظْمٌ غِشائِيّ

membrane of sternum غِشاءُ القَصّ

membraniform **غِشائِيُّ الشَّكْل**

membranocartilaginous **غِشائِيٌّ غُضْروفِيّ**

membranoid **غِشائِيُّ الشَّكْل**

membranous **غِشائِيّ**

membranous crura السِّيقانُ الغِشائِيَّة

membranous labyrinth التِّيهُ الغِشائِيّ

membranous lamina of auditory tube الصَّفيحَةُ الغِشائِيَّةُ للنَّفير

membranous layer of perineum الطَّبَقَةُ الغِشائِيَّةُ للعِجان



fetal membranes أغشية الجنين

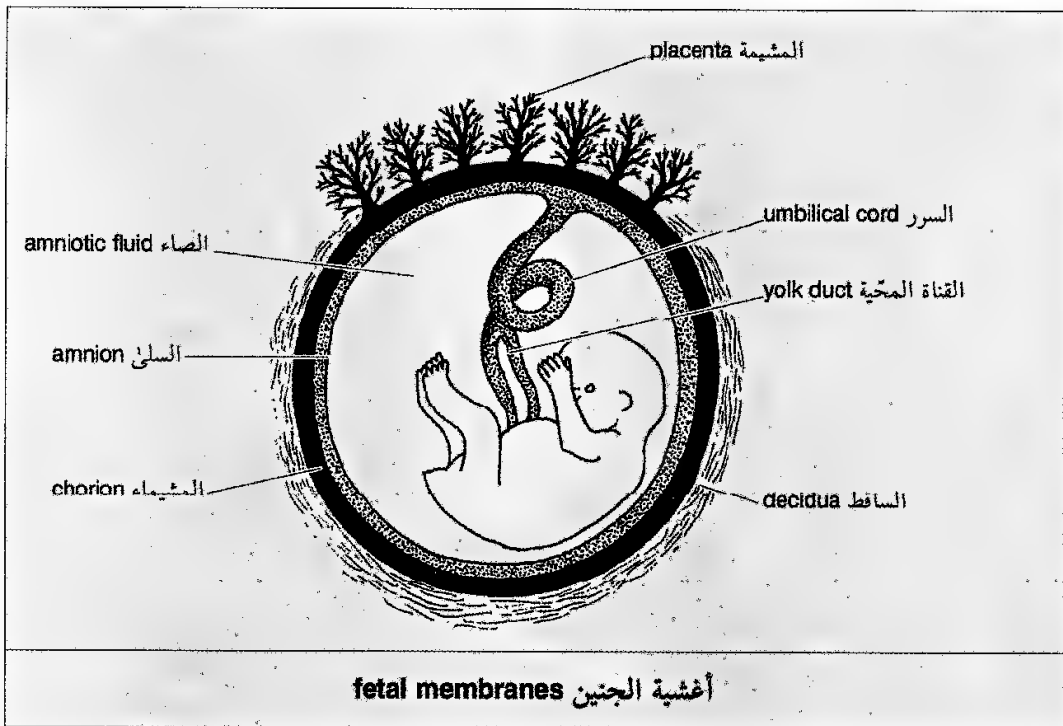

membranous septum of nose الحَاجِزُ الغِشائِيُّ الأَنْفِيّ
membrum TA [pl. membra] **طَرَف** [ج: أطْراف]
membrum inferius TA الطَّرَفُ السُّفْلِيّ
membrum superius TA الطَّرَفُ العُلْوِيّ
meningeal **سِحائِيّ**
meningeal artery الشِّرْيانُ السَّحائِيّ
meningeal impression (foveolae granulares) الانْطِباعُ السِّحائِيّ (النُّقَيراتُ الحُبَيبِيَّة)
meningeal nerve عَصَبٌ سِحائِيّ
meningeocortical **سِحائِيٌّ قِشْرِيّ**
meninges TA [sing. meninx] **سَحايا** [ف: سِحاءَة]
meningina (pia-arachnoid) **الحَنُونُ - العَنْكَبُوتِيَّة**
meningo- سابِقَة بِمعنى السَّحايا
meningocerebral **سِحائِيٌّ دِماغِيّ**
meningocortical سِحائِيٌّ قِشْرِيّ
meningorachidian **نُخاعِيٌّ سِحائِيّ**
meningoradicular سِحائِيٌّ جَذْرِيّ
meningovascular **سِحائِيٌّ وِعائِيّ**
meninx [pl. meninges] **سِحاءَة** [ج: سَحايا]
meninx fibrosa (the dura mater) السِّحاءَة اللِّيفِيَّة (الأُمّ الجَافِيَة)
meninx serosa (the arachnoidea) السِّحاءَة المَصْلِيَّة (العَنْكَبُوتِيَّة)
meninx tenuis (the pia-arachnoid) السِّحاءَة الرَّقيقة (الحَنُونُ العَنْكَبُوتِيَّة)
meninx vasculosa (the pia mater) السِّحاءَة الوِعائِيَّة (الأُمُّ الحَنُونُ)
meniscal **هِلالَوِيّ**
menisci [sing. meniscus] **هِلالات** [ف: هِلالَة]
meniscosynovial **هِلالَوِيٌّ زَلِيلِيّ**
meniscus [pl. menisci] **هِلالَة** [ج: هِلالات]
meniscus articularis TA هِلالَةٌ مَفْصِلِيَّة
meniscus lateralis articulationis genus TA الهِلالَة الوَحْشِيَّةُ لِمَفْصِلِ الرُّكْبَة
meniscus medialis articulationis genus TA الهِلالَة الإِنْسِيَّةُ لِمَفْصِلِ الرُّكْبَة
meniscus of acromioclavicular joint هِلالَةُ المَفْصِلِ الأَخْرَمِيِّ التَّرْقُوِيّ

meniscus of inferior radioulnar joint هِلالَةُ المَفْصِلِ الكُعْبُرِيِّ الزَّنْدِيِّ السُّفْلِيِّ
meniscus of sternoclavicular joint هِلالَةُ المَفْصِلِ القَصِّيِّ التَّرْقُوِيِّ
meniscus of temporomaxillary joint هِلالَةُ المَفْصِلِ الصُّدْغِيِّ الفَكِّ-عُلْوِيِّ

mental 1. ذَقْنِيّ ؛ ذَقَنِيّ 2. نَفْسِيّ

mental artery الشِّرْيانُ الذَّقْنِيّ
mental foramen ثُقْبَةٌ ذَقْنِيَّة
mental fossa حُفْرَةٌ ذَقْنِيَّة
mental nerve العَصَبُ الذَّقْنِيّ
mental point (pogonion) نُقْطَةُ الذَّقْن (الذُّقَيْنَى)
mental point نُقْطَةٌ ذَقْنِيَّة
mental process (protuberantia mentalis) النَّاتِئُ الذَّقْنِيّ (النَّاشِزَةُ الذَّقْنِيَّة)
mental protuberance (protuberance of chin) النَّاشِزَةُ الذَّقْنِيَّة
mental region النَّاحِيَةُ الذَّقْنِيَّة
mental ridge حَرْفٌ ذَقْنِيّ
mental spine الشَّوكَةُ الذَّقْنِيَّة
mental tubercle الحُدَيبَةُ الذَّقْنِيَّه (للفَكِّ السُّفْلِيّ)
mental tubercle external (protuberantia mentalis) الحُدَيبَةُ الذَّقْنِيَّةُ الظَّاهِرَه (النَّاشِزَةُ الذَّقْنِيَّه)
mental tubercle of mandible الحُدَيبَةُ الذَّقْنِيَّةُ للفَكّ

mentalis ذَقْنِيّ

mentalis muscle العَضَلَةُ الذَّقْنِيَّة

mento- سابقة بمعنى ذَقْنِيّ

mento-occipital diameter القُطْرُ الذَّقْنِيُّ القَذالِيّ

mentoanterior ذَقْنِيٌّ أَمامِيّ

mentobregmatic ذَقْنِيٌّ هامِيّ

mentolabial furrow التَّلَمُ الذَّقْنِيُّ الشَّفَوِيّ

mentolabial furrow (sulcus mentolabialis) التَّلَمُ الذَّقْنِيُّ الشَّفَوِيّ

mentolabialis العَضَلَةُ الشَّفَوِيَّةُ الذَّقْنِيَّة

menton ذِرْوَةُ الذَّقْن



menisci هلالتي الركبة

mentoparietal ذَقْنِيٌّ جِدارِيّ

mentoparietal diameter القُطْرُ الذَّقْنِيُّ الجِدارِيّ

mentoposterior ذَقْنِيٌّ خَلْفِيّ

mentotransverse ذَقْنِيٌّ مُسْتَعْرِض

mentula (penis) القَضيب

mentum TA (the chin) الذَّقْن

Mercier's bar (plica interureterica TA) عارِضَةُ مِرسِيِيه (الثَّنِيَّةُ بَيْنَ الحالِبَين)

Mercier's valve (plica interureterica TA) صِمَامُ مِيرسِيِيه (الثَّنِيَّةُ بَيْنَ الحالِبَين)

meridiani [sing. meridianus] خُطُولات؛ خُطُوطُ الطُّول؛ خَط طُولات [ف: خَط-طول]

meridianus [pl. meridiani] خَط – طول [ج: خَط – طولات]

Merkel tactile cell (meniscus tactus) خَلِيَّةُ مِرْكِل اللَّمْسِيَّة (هِلالَةٌ لَمْسِيَّة)

Merkel's cell (meniscus tactus) خَلِيَّةُ مِرْكِل (1. هِلالَةٌ لَمْسِيَّةٌ 2. خلايا في بشرة الجلد تحوي الكاتيكولامين)

Merkel's muscle (musculus ceratocricoideus) عَضَلَةُ مِركِل (العَضَلَةُ القَرْنِيَّةُ الدَّرَقِيَّةُ الحِلْقِيَّة)

meros (1. the thigh 2. the femur) 1. الفَخِذ (ناحية تشريحية) 2. عَظْمُ الفَخِذ؛ الفَخِذِيُّ

merotomy تَشْرِيحٌ تَقْسِيمِيّ

mes- سابقة بمعنى مُتَوَسِّط؛ مُعْتَدِل؛ ناصِف؛ إِنْسِيّ

mesad (mesiad) نَحْوَ النَّاصِف

mesal (mesial) إِنْسِيّ [أسنان]

mesangial cell خَلِيَّةُ مِسْراقِ الكُبَيْبَة

mesencephal الدِّماغُ المُتَوَسِّط

mesencephalic معلق بالدِّماغِ المُتَوَسِّط

mesencephalic tract of trigeminal nerve السَّبِيلُ الدِّماغِيُّ المُتَوَسِّطِيُّ للعَصَبِ الثُّلاثِيِّ التَّوائِم

mesenterial مَسارِيقِيّ

mesenterial intestine الأَمْعاءُ المَسارِيقِيَّة

mesenteric مَسارِيقِيّ

mesenteric line الخَطُّ المَسارِيقِيّ

mesenteric recess الرَّدْبُ المَسارِيقِيّ

mesenteric triangle المُثَلَّثُ المَسارِيقِيّ

mesentericomesocolic متعلق بالمَسارِيقِ ومِسْراقِ القَوْلُون

mesentericoparietal fossa الحُفْرَةُ المَسارِيقِيَّةُ الجِدارِيَّة

mesenteriolum مُسَيْرِيق

mesenteriolum appendicis vermiformis, mesenteriolum processus vermiformis (mesoappendix) مُسَيْرِيقُ الزَّائِدَة (مِسْراقُ الزَّائِدَة)

mesenterium TA المَسارِيق

mesenterium commune المَسارِيقُ الأَصْلِيَّة

mesenterium dorsale commune TA المَسارِيقُ الظَّهْرانِيَّةُ الأَصْلِيَّة

mesentery مَسارِيق؛ مِسْراق

mesentery of ascending part of colon مَسارِيقُ القَوْلُونِ الصَّاعِد

mesentery of descending part of colon مَسارِيقُ القَوْلُونِ النَّازِل

mesentery of rectum (mesorectum) مِسْراقُ المُسْتَقِيم

mesentery of sigmoid colon مِسْراقُ القَوْلُونِ السِّينِيّ

mesentery of transverse part of colon مِسْراقُ الجُزْءِ المُسْتَعْرِضِ للقَوْلُون

mesentery of vermiform appendix (mesoappendix) مِسْراقُ الزَّائِدَه

mesethmoid بَاطِنَ الغِرْبالِي

mesi- سابقة بمعنى ناصِف؛ إِنسِي [أسنان]

mesiad نَحْوَ النَّاصِف

mesial إِنْسِيّ

mesial angle زاوِيَةٌ إِنْسِيَّة

mesial cavity حُفْرَةٌ سِنِّيَّةٌ إِنْسِيَّة

mesial drift انْسِياقٌ إِنْسِيّ

mesial fossa حُفْرَةٌ سِنِّيَّةٌ إِنْسِيَّة

mesial line خَطٌّ إِنْسِيّ

mesial movements حَرَكاتٌ إِنْسِيَّة

mesial plate (nephrotome) الصفيحة الإنسيَّة (قَطَّاعٌ كُلْوِيّ)

mesial root جَذْرٌ إِنْسِيّ

mesial surface سَطْحٌ إِنْسِيّ

mesial surface (facies medialis TA) السَّطْحُ الإِنْسِيّ (للسن)

mesial triangular fossa حُفْرَةٌ سِنِّيَّةٌ مُثَلَّثَةٌ إِنْسِيَّة

mesial wall جِدارٌ إِنْسِيّ

mesially نَحْوَ الخَطِّ النَّاصِف

mesien نَحْوَ ناصِفِ الجِسْم

mesio- سابقة بمعنى الإِنْسِيّ [أسنان]

mesio-angular متعلق بالزَّاوِيَةِ الإِنْسِيَّة

mesio-incisal إِنْسِيٌّ قاطِعِيّ

mesio-occlusal إِنْسِيٌّ إِطْبَاقِيّ

mesio-occlusal cavity حُفْرَةٌ سِنِّيَّةٌ إِنْسِيَّةٌ إِطْبَاقِيَّة

mesio-occlusal line angle زَاوِيَةٌ خَطِّيَّةٌ إِنْسِيَّةٌ إِطْبَاقِيَّة

mesio-occlusion إِطْباقٌ إِنْسِيّ

mesio-occlusodistal إِنْسِيٌّ إِطْبَاقِيٌّ وَحْشِيّ [أسنان]

mesioaxial إِنْسِيٌّ مِحْوَرِيّ

mesioaxiocclusal إِنْسِيٌّ مِحْوَرِيٌّ إِطْباقِيّ

mesioaxiogingival إِنْسِيٌّ مِحْوَرِيٌّ لِثَوِيّ

mesiobuccal إِنْسِيٌّ شِدْقِيّ

mesiobuccal groove التَّلَمُ الشِّدْقِيُّ الإِنْسِيّ

mesiobucco-occlusal إِنْسِيٌّ شِدْقِيٌّ إِطْباقِيّ

mesiobuccopulpal إِنْسِيٌّ شِدْقِيٌّ لُبِّيّ

mesiocclusodistal cavity حُفْرَةٌ إِنْسِيَّةٌ إِطْبَاقِيَّةٌ وَحْشِيَّة [أسنان]

mesiocervical إِنْسِيٌّ عُنُقِيّ

mesiodistal إِنْسِيٌّ وَحْشِيّ [أسنان]؛ إِنْسِيٌّ قاصٍ

mesiodistal plane المُسْتَوَى الإِنْسِيُّ القاصِي

mesiogingival إِنْسِيٌّ لِثَوِيّ

mesiogression تَجاوُزٌ إِنْسِيّ

mesioincisodistal إِنْسِيٌّ قاطِعِيٌّ وَحْشِيّ [أسنان]

mesiolabial إِنْسِيٌّ شَفَوِيّ

mesiolabioincisal إِنْسِيٌّ شَفَوِيٌّ قاطِعِيّ

mesiolabiopulpal إِنْسِيٌّ شَفَوِيٌّ لُبِّيّ

mesiolingual إِنْسِيٌّ لِسانِيّ

mesiolingual groove التَّلَمُ اللِّسانِيُّ الإِنْسِيّ



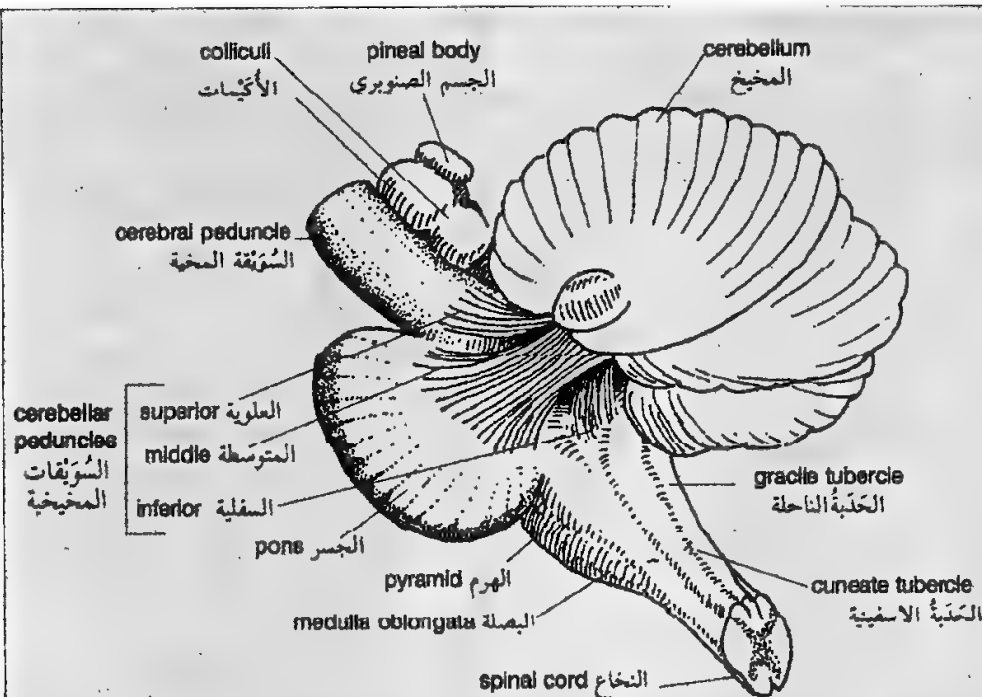

mesencephalon (midbrain) and rhombencephalon (hindbrain or afterbrain)
الدماغ المتوسط والدماغ المؤخر

mesiolinguo-occlusal إِنْسِيٌّ لِسانِيٌّ إِطْباقِيّ

mesiolinguoincisal إِنْسِيٌّ لِسانِيٌّ قاطِعِيّ

mesiolinguopulpal إِنْسِيٌّ لِسانِيٌّ لُبِّيّ

mesion (median plane) ناصِفُ الجِسْم

mesioplacement (mesioversion) انْحِرافٌ إِنْسِيّ

mesiopulpal إِنْسِيٌّ لُبِّيّ

mesiopulpolabial إِنْسِيٌّ لُبِّيٌّ شَفَوِيّ

mesiopulpolingual إِنْسِيٌّ لُبِّيٌّ لِسانِيّ

mesiris (stroma iridis) سَدَى القُزَحِيَّة

meso- سابقة بمعنى مَتَوَسِّط؛ مُعْتَدِل؛ نَاصِفٌ؛ إِنْسِيّ

meso-omentum مِسْراقُ الثَّرْب

mesoappendix TA مِسْراقُ الزّائِدَة

mesoarial متعلق بمِسْراقِ المَبيض

mesoarium (mesovarium) مِسْراقُ المَبيض

mesobranchial خَيْشُومِيّ إِنْسِيّ

mesocarpal (midcarpal) متعلق بمُنْتَصَفِ الرُّسْغ

mesocecal متعلق بمِسْراقِ الأَعْوَر

mesocephalic head رَأْسٌ مُتَوَسِّط (دو منسب طوبي-عرصي يتراوح بين 75-79,9)

mesocolic متعلق بمَساريقِ القَوْلُون

mesocolic band (tenia mesocolica TA) شَريطُ مِسْراقِ القولون (شَرِيطَةُ مِسْرَاقِ القولون)

mesocolic ligament of colon (taenia mesocolica) رِباطُ مِسْراقِ القَوْلُون (شَرِيطَةُ مِسْراقِ القَوْلُون)

mesocolic recess الرَّدْبُ المَساريقِيُّ القولُونِيّ

mesocolic shelf الرَّفُّ المَساريقِيُّ القولونِيّ

mesocolon TA مِسْراقُ القَوْلُون

mesocolon ascendens TA مِسْراقُ القَوْلُونِ الصّاعِد

mesocolon descendens TA مِسْراقُ القَوْلُونِ النّازِل

mesocolon sigmoideum TA مِسْراقُ القَوْلُونِ السِّينِيّ

mesocortex القِشْرَةُ المُتَوَسِّطَة

mesocuneiform bone (os cuneiform intermedium) العَظْمُ الإِسْفِينِيُّ المُتَوَسِّط

mesocyst مِسْراقُ المَرارَة

mesodermal segment (somite) قِطْعَةٌ أَرُومِيَّةٌ مُتَوَسِّطَة (جُسَيْدَة)

mesoduodenal متعلق بمِسْراقِ الاثْناعَشَرِيّ

mesoduodenum TA مِسْراقُ الاثْناعَشَرِيّ

mesoepididymis مِسْراقُ البَرْبَخ

mesoesophagus مِسْراقُ المَرِيء

mesogaster مِسْراقُ المَعِدَة

mesogastric متعلق بمِسْراقِ المَعِدَة

mesogastric fossa (recessus duodenalis superior) حُفْرَةُ مِسْراقِ المَعِدَة (الرَّدْبُ الاثْناعَشَرِيُّ العُلْوِيّ)

mesogastric zone مِنْطَقَةُ مِسْراقِ المَعِدَة

mesogluteal متعلق بالأَلْوِيَّةِ الوُسْطى

mesogluteus العَضَلَةُ الأَلْوِيَّةُ الوُسْطى

mesoileum مِسْراقُ اللَّفائِفِيّ

mesojejunum مِسْراقُ الصّائِم

mesolobus (corpus callosum) الفَصُّ المُتَوَسِّط (الجِسْمُ الثَّفَنِيّ)

mesomelic متعلق بأَوسَطِ الطَّرَف

mesometrium (NA) مِسْراقُ الرَّحِم

meson ناصِفُ الجِسْم

mesonasal متعلق بمُنْتَصَفِ الأَنْف

mesonephric ridge حَرْفُ الكُلْوَةِ الجَنينِيَّةِ المُوَسَّطَة

mesophryon (glabella) المَقْطَب

mesopneumon, mesopneumonium مَوْسَطُ الجَنْبَة (في الجنين)

mesorchial متعلق بمِسْراقِ الخُصْيَة

mesorchium TA مِسْراقُ الخُصْيَة

mesorectum مِسْراقُ المُسْتَقيم

mesorrhine مُعْتَدِلُ الأَنْف (المَنْسَبُ الأَنْفِيُّ 48-53)

mesosalpinx TA مِسْراقُ البوق

mesoscapula (spina scapulae) شَوكَةُ عَظْمِ الكَتِف

mesoseme مُعْتَدِلُ الحَجاج (المَنْسَبُ الحَجاجِيُّ 83-90)

mesosigmoid مِسْراقُ السِّينِيّ

mesostenium (mesenterium) المَساريق

mesotarsal (midtarsal) متعلق بمُنْتَصَفِ الرُّصْغ

mesotendineum TA, mesotendon, mesotenon قَيْدُ الوَتَر

mesotestis (mesorchium) مِسْراقُ الخُصْيَة

mesothenar muscle (musculus adductor pollicis) **العَضَلَةُ الرَّانِفِيَّةُ المُتَوَسِّطَة** (العَضَلَةُ المُقَرِّبَةُ لإِبْهام اليَد)
mesotropic **مُوَسَّط** (يقع في المتصف)
mesoturbinal (concha nasalis media) **المَحارَةُ الأَنفِيَّةُ المُتَوَسِّطَة**
mesoturbinate **المَحارَةُ المُتَوَسِّطَة**
mesotympanum **أَوسَطُ الطَّبْل**
mesouterine fold **الطَّيَّةُ المَسارِيقِيَّةُ الرَّحْمِيَّة**
mesovarial margin of ovary **الحافَةُ المِسْراقِيَّةُ للمَبيض**
mesovarium TA **مِسْراقُ المَبيض**
mesuranic **مُعْتَدِلُ الحَنَك** (المَنْسَبُ الفَكِّيُّ 0-4,9)
meta- سابقة بمعنى **تالي**
metacarpal **سِنْعِيّ**
metacarpal index المَنْسَبُ السِّنْعِيّ
metacarpale ulnare **النُّقْطَةُ السِّنْعِيَّةُ الزَّنْدِيَّة**
metacarpocarpal articulation **المَفْصِلُ السِّنْعِيُّ الرُّسْغِيّ**
metacarpophalangeal **سِنْعِيٌّ سُلاَمِيّ**
metacarpus TA **السِّنْع**
metacone **الشُّرْفَةُ الوَحْشِيَّةُ للرَّحَى العُلْوِيَّة**
metaconid **الشُّرْفَةُ الإِنْسِيَّةُ للرَّحَى السُّفْلِيَّة**
metaconule **الشُّرْفَةُ المُتَوَسِّطَةُ للرَّحَى العُلْوِيَّة**
metafacial angle **زاوِيَةٌ وَجْهِيَّةٌ جانِبِيَّة** (بَينَ قاعِدَةِ الجُمْجُمَةِ وَناتِئِ الجَناحِيّ)
metamere **قُسامَة** [ج: قَسائِم]
metaphase 1. **الطَّوْرُ التَّالي** 2. **كُرْدُوسِيّ**
metaphase plate (equatorial plate) الصُّفَيحَةُ الكُرْدُوسِيَّة (الصَّفيحَةُ الاسْتِوائِيَّة)
metaphyseal **كُرْدوسِيّ**
metaphyses [sing. metaphysis] **كَراديس** [ف: كُرْدُوس]
metaphysial **كُرْدوسِيّ**
metaphysis [pl. metaphyses TA] **كُرْدوس** [ج: كَراديس]
metaplexus **ضَفيرَةٌ تالِيَة**
metapodialia **الأَمْشاطُ والأَسْناعُ**
metapophysis (processus mammillaris vertebrarum lumbalium) **النُّتوءُ التَّالي** (النُّتوءُ الحَلَمِيُّ لِلفِقْرَةِ القَطَنِيَّة)
metasternum (processus xiphoideus) **الرَّهابَة**
metatarsal **مِشْطِيّ**
metatarsometatarsal **مِشْطِيٌّ مِشْطِيّ**
metatarsophalangeal **مِشْطِيٌّ سُلامِيّ**
metatarsophalangeal articulation **المَفْصِلُ المِشْطِيُّ السُّلامِيّ**
metatarsus **مِشْط**
metatela (metaplexus) **النُّسَيْجَةُ التَّالِيَة** (الضَفيرَةُ التَّالِيَة)
***metathalamus* TA** **المِهادُ التَّالي**
metazonal **تَحْتَ مِنْطَقَةِ مُرْتَكَزِ العَضَلَة**
metencephalospinal متعلق **بالنُّخاعِ والدِّماغِ التَّالي** (مُخيخِيٌّ نُخاعِيّ)
metepencephalon (myelencephalon) **الدِّماغُ البَصَلِيّ**
metop- سبقة بمعنى **الجَبْهَة**
metopic **جَبْهِيّ**
metopic point (glabella) المَقْطَب
metopic suture (sutura frontalis) الدَّرْزُ بَيْنَ العَيْنَيْن
metopion (glabella) **المَقْطَب**
metopo- سابقة بمعنى **الجَبْهَة**
metopon **مُقَدَّمَةُ الفَصِّ الجَبْهِيّ**
metra (uterus) **رَحِم**
metrosalpinx (uterine tube) **البوق**
Meyer's line **خَطُّ ماير**
Meyer's loop **عُرْوَةُ ماير** (في التشعع ابصري)
Meyer's organ **عُضْوُ ماير** (حليمات على جانبي اللسان)
Meynert's bundle (tractus habenulo-interpeduncularis TA) **حُزْمَةُ مايِنَرت** (السَّبيلُ العِنانِي بين السويقين)
Meynert's commissure **صِوارُ مايِنَرت** (الصِّوارُ فَوقَ البَصَرِيِّ العُلْوِيّ)
Michaelis's rhomboid **مُعَيَّنُ ميخائيلِس** (في الحوض)
micro- **مِكْرَوِيّ**، **دَقِيق**
microcalix, microcalyx **كَأْسٌ دَقِيْق**
microcapsule **مِحْفَظَةٌ دَقِيْقَة**
microdissection **تَسْليخٌ مِجْهَرِيّ**
microglial cell **خَلاَيا دِبْقِيَّةٌ صَغيرَة**
microspore mother cell **الخَلِيَّةُ الأُمُّ للأَبْواغِ الصَّغيرَة**
micturition **تَبَوُّل**

micturition center مَرْكَزُ التَّبَوُّل
mid- **مُتَوَسِّط**
mid-piece **القِطْعَةُ المُتَوَسِّطَة**
mid-stance **مُنْتَصَفُ الخُطْوَة**
midaxilla **أوسَطُ الإبْط**
midaxillary line **خَطُّ مُنْتَصَفِ الإبْط**
midbody **أوسَطُ الجِذْع**
midbrain (mesencephalon) **الدِّماغُ المُتَوَسِّط**
midcarpal متعلق **بِمُنْتَصَفِ الرُّسْغ**
midcarpal joint مَفْصِلُ مُنْتَصَفِ الرُّسْغ
midclavicular متعلق **بِمُنْتَصَفِ التَّرْقُوَة**
midclavicular line خَطُّ مُنْتَصَفِ التَّرْقُوَة
middle **مُتَوَسِّط**
middle coat (media) المُتَوَسِّطة
middle commissure of cerebrum (adhesio interthalamica) الصِّوارُ المُتَوَسِّط المُخّيّ (الالْتِصاقةُ المِهادِيَّةُ البَيْنِيَّة)
middle concha المَحارَةُ المُتَوَسِّطَة
middle constrictor عاصِرَةُ البُلْعوم المُتَوَسِّطَة (عضلة)
middle cranial fossa الحُفْرَةُ القِحْفِيَّةُ المُتَوَسِّطَة
middle ear الأُذُنُ الوُسْطَى
middle finger (الإصْبَعُ) الوُسْطى
middle-ear cleft فَلْحُ الأُذُنِ الوُسْطَى
middle head of triceps brachii muscle (caput longum musculi tricipitis brachii) الرَّأْسُ المُتَوَسِّطُ للعَضَلَةِ الثُّلاثِيَّةِ الرُّؤوسِ العَضُدِيَّة (الرَّأْسُ الطَّويلُ لِلعَضَلَةِ الثُّلاثِيَّةِ الرُّؤوسِ العَضُدِيَّة)
middle head of triceps extensor cubiti muscle (caput longum musculi tricipitis brachii) الرَّأْسُ المُتَوَسِّطُ للعَضَلَةِ الثُّلاثِيَّةِ الرُّؤوسِ الباسِطَةِ لِلمِرْفَق (الرَّأْسُ الطَّويلُ لِلعَضَلَةِ الثُّلاثِيَّةِ الرُّؤوسِ العَضُدِيَّة)
middle ligament of neck of rib (ligamentum costotransversarium) الرِّباطُ المُتَوَسِّطُ لعُنُقِ الضِّلْع (الرِّباطُ المُسْتَعْرِضُ الضِّلْعِيّ)
middle line الخَطُّ النَّاصِف
middle line of scrotum الخَطُّ الصَّفَنِيُّ المُتَوَسِّط
middle lobe الفَصُّ المُتَوَسِّط
middle lobe of right lung الفَصُّ الأَوسَطُ للرِّئَةِ اليُمْنى
middle meatus الصِّماخُ المُتَوَسِّط
middle meningeal artery الشِّرْيانُ السِّحائِيُّ المُتَوَسِّط
middle palatine nerve العَصَبُ الحَنَكِيُّ المُتَوَسِّط
middle peduncle (middle cerebellar peduncle) السُّوَيْقَةُ المُخَيْخِيَّةُ الوُسْطَى
middle phalanx of finger السُّلامَى الوُسْطى لإِصْبَعِ اليَد
middle phalanx of toe السُّلامَى الوُسْطى لإِصْبَعِ القَدَم
middle pharyngeal recess الرَّدْبُ البُلْعومِيُّ الأَوسَط
middle piece القِطْعَةُ المُتَوَسِّطَة (للنُّطْفَة)
middle plate (nephrotome) الصُّفَيحَةُ المُتَوَسِّطَة (قِطاعٌ كُلْوِيّ)
middle ridge of femur الحَرْفُ المُتَوَسِّطُ لعَظْمِ الفَخِذ
middle sacral artery الشِّرْيانُ العَجُزِيُّ المُتَوَسِّط
middle surface السَّطْحُ لمُتَوَسِّط
middle trunk of brachial plexus الجِذْعُ المُتَوَسِّطُ للضَّفيرَةِ العَضُدِيَّة
middle turbinate المَحارَةُ المُتَوسِّطَة
middlepiece **القِطْعَةُ المُتَوَسِّطَة** (للنُّطْفَة)
middorsal متعلق **بِمُنْتَصَفِ الظَّهْر**
midepigastric متعلق **بِمُنْتَصَفِ الشُّرْسوف**
midepigastric plane مُسْتَوَى مُنْتَصَفِ الشُّرْسُوف
midfoot **أوسَطُ القَدَم**
midfrontal 1. متعلق **بِمُنْتَصَفِ الجَبْهَة** 2. **جَبْهِيٌّ ناصِفِيّ**
midhead (centriciput) **أَوْسَطُ الرَّأْس**
midline 1. **ناصِفُ الجِسْم** 2. **الخَطُّ النَّاصِف**
midoccipital **أوسَطُ القَذال**
midpalmar space **الحَيِّزُ الرَّاحِيُّ النِّصْفِيّ**
midpelvic plane (narrow pelvic plane) **مُسْتَوَى مُنْتَصَفِ الحَوض** (المُسْتَوَى الحَوضِيُّ الضَّيِّق)
midphalangeal 1. متعلق **بالسُّلامَى الوُسْطَى** 2. متعلق **بأَوسَطِ السُّلامَى**
midplane **المُسْتَوى النَّاصِف**
midriff (diaphragma) **الحِجاب**

midsagittal **سَهمِيٌّ ناصِف**
midsagittal plane (median plane) المُسْتَوَى السَّهْمِيُّ النَّاصِف (المُسْتَوَى النَّاصِف)
midsection **مَقْطَعٌ نِصْفِيّ**
midspinal **مُنْتَصَفُ السِّيساء**
midspinal line خَطُّ مُنْتَصَفِ السِّيساء
midsternal **مُنْتَصَفُ القَصّ**
midsternal line خَطُّ مُنْتَصَفِ القَصّ
midsternum (corpus sterni) **جِسْمُ القَصّ**
midstream **مُنْتَصَفُ الجَرَيان**
midtarsal **مُنْتَصَفُ الكاحِل**
midtarsal joint مَفْصِلُ مُنْتَصَفِ الكاحِل
midtegmentum **مُنْتَصَفُ السَّقيفَة**
midventral **وَسَطُ السَّطحِ البَطْنانِيّ**
midvesical متعلق **بِمُنْتَصَفِ المَثانَة**
milk **اللَّبَن؛ الحَليب**
milk ridge حَرْفُ اللَّبَن (خَطُّ اللَّبَن)
minimal **الأَدْنَى؛ الدُّنْيا؛ الأَصْغَر؛ الصُّغْرى**
minor **صَغير**
minor duodenal papilla الحُلَيمَةُ الاِثْناعَشَرِيَّةُ الصَّغيرَة
minor labia الشُّفْرانِ الصَّغيران
minor wing of sphenoid bone الجَناحُ الصَّغيرُ للعَظْمِ الوَتِدِيّ
Minor's triangle **مُثَلَّثُ مايْنور** (خلف السرج)
minute **دَقيق؛ مِجْهَرِيّ**
minute anatomy التَّشْريحُ المِجْهَرِيّ
mirror **مِرْآة**
mirror area بَاحَةٌ مِرْآتِيَّة (في عَدَسَةِ العَين)
mitral (الصِّمام) **المِتْرالِيّ**
mitral area بَاحَةُ المِتْرالِيّ
mitral buttonhole عُرْوَةٌ مِتْرالِيَّة
mitral funnel القِمْعُ المِتْرالِيّ
mitral insufficiency قُصُورُ المِتْرالِي
mitral orifice (ostium atrioventriculare sinistrum) الفُوهَةُ المِتْرالِيَّة (الفُوهَةُ الأُذَينِيَّةُ البُطَينِيَّةُ اليُسْرَى)
mitral orifice الفُوهَةُ المِتْرالِيَّة
mitral valve الصِّمامُ المِتْرالِي
mixed **مُخْتَلِط**
mixed joint مَفْصِلٌ مُخْتَلِط
mixed nerve العَصَبُ المُخْتَلَط
mobile **مُتَحَرِّك**
mobile cecum أَعْوَرُ مُتَحَرِّك
moderator **مُعَدِّل**
moderator band (trabecula septomarginalis) الشَّريطُ المُعَدِّل (التَّرْبيقُ الحاجِزِيُّ الحافِيّ)
modiolus [pl. modioli] **عِماد**
modiolus labii عِمادُ الشَّفَة
Mohrenheim space (fossa infraclavicularis) **حَيِّزُ مورينهايم** (الحُفْرَةُ تَحْتَ التَّرْقُوَة)
Mohrenheim's fossa (trigonum deltoideopectorale) **حُفْرَةُ مورينهايم** (المُثَلَّثُ الدّالِيُّ الصَّدْرِيّ)
Mohrenheim's triangle (fossa infraclavicularis) **مُثَلَّثُ مورينهايم** (الحُفْرَةُ تَحْتَ التَّرْقُوَة)
molar **رَحى؛ رَحَوِيّ**
molar sheath غِمْدُ الرَّحى
molecular **جُزَيئِيّ**
molecular layer of cerebellum الطَّبَقَةُ الجُزَيئِيَّةُ للمُخَيخ
molecular layer of cerebral cortex الطَّبَقَةُ الجُزَيئِيَّةُ لِقِشْرَةِ المُخّ
molecular plexus الضَّفيرَةُ الجُزَيئِيَّة (في قشرة الدماغ)
Monakow's bundle (tractus rubrospinalis TA) **حُزْمَةُ موناكوف** (السَّبيلُ الحَمْراوِيُّ الشَّوكِيّ)
Monakow's nucleus (pars lateralis nucleus cuneatus) **نَواةُ موناكوف** (الجُزْءُ الوَحْشِيُّ لِلنَّواةِ الإسْفينِيَّة)
moniliform **عِمادِيُّ الشَّكْل**
mono- سابقة بمعنى **أُحادِيّ**
monolobular **أُحادِيُّ الفَصّ**
monolocular **أُحادِيُّ المَسْكَن**
mononeural **أُحادِيُّ العَصَب**
monoploid (haploid) **فَرْدانِيّ**
Monro's line **خَطُّ مونْرو**

Monro-Richter line **خَطُّ مونْرو- ريخْتر**
mons TA [pl. montes] **جَبَل** [ج: جِبال]
mons pubis TA جَبَلُ العانَة
mons ureteris الجَبَلُ الحالِبِي (الحُلَيمَةُ الحالِبِيَّة)
montes [sing. mons] **جِبال** [ف: جَبَل]
monticuli [sing. monticulus] **جُبَيْلات** [ف: جُبَيْل]
monticulus [pl. monticuli] **جُبَيل** [ج: جُبَيْلات]
monticulus cerebelli جُبَيلُ المُخَيخ
Mooser cell **خَلِيَّةُ موزر** (في التيفوس الجُرَذي)
Morand's spur (calcar avis) **مِهْمازُ موراند** (مِهْمَازُ الطَّيْر)
Morgagni's caruncle (lobus medius prostatae) **لُحَيمَةُ مورغاني** (فَصُّ البْروسْتاتَةِ الوَسْطانِيُّ)
Morgagni's tubercle 1. **البَصَلَةُ الشَّمِّيَّة** (في الدماغ)
2. **حُدَيبَةُ مورغاني** (على هالة الثدي)
Morgagni's ventricle (ventriculus laryngis) **بُطَينُ مورغاني** (بُطَينُ الحَنجَرَة)
morgagnian caruncle (lobus medius prostatae) **لُحَيمَةُ مورغاني** (فَصُّ البْروسْتاتَةِ الوَسْطانِيُّ)
Morgan's line **خَطُّ مورغان**
Morison's pouch (recessus hepatorenalis) **جُيَيبَةُ موريسون** (الرِّدْبُ الكَبِدِيُّ الكُلْوِيّ)
morphologic **مُورْفُولُوجِيّ**
morphologic face index المَنْسَبُ المُورْفُولُوجيُّ للوَجْهِ
morphological element عُنْصُرٌ مُورْفُولُوجِيّ
morphological index المَنْسَبُ المورفولوجيّ
morsus diaboli (fimbriae tubae uterinae) **خَمَلُ البوق**
mortality rate **مُعَدَّلُ الوَفَيات**
mortalogram **جَدْوَلُ مُعَدَّلِ الوَفَيات**
Morton's plane **مُسْتَوَى مورتون** (في القحف)
mortuary **مَحْفَظُ الجُثَث**
moruloid **توتِيّ** (نَسِيجٌ شَحْمِيٌّ أَسْمَر)
moruloid fat (brown adipose tissue) دُهْنٌ توتِيّ (نَسِيجٌ شَحْمِيٌّ أَسْمَر)
motion **حَرَكَة**
motion nucleus (kinetoplast) نَواةُ الحَرَكَة (مَنْشَأ الحَرَكَة)
motor **حَرَكِيّ**
motor area الباحَةُ الحَرَكِيَّة
motor center مَرْكَزُ الحَرَكِيَّة
motor cortex القِشْرَةُ الحَرَكِيَّة
motor end plate الصَّفيحَةُ الحَرَكِيَّةُ الانْتِهائِيَّة
motor horn القَرْنُ الحَرَكِيّ (القَرْنُ الأَمامِيُّ لِلنُّخاع)
motor nerve عَصَبٌ حَرَكِيّ
motor nerve of tongue العَصَبُ المُحَرِّكُ لِلِّسان
motor nucleus نَواةٌ حَرَكِيَّة
motor nucleus of trigeminal nerve النَّواةُ الحَرَكِيَّةُ للعَصَبِ الثُّلاثِيِّ التَّوائِم
motor oculi (nervus oculomotorius) العَصَبُ المُحَرِّكُ للعَيْن
motor point النُّقْطَةُ الحَرَكِيَّة
motor region النّاحِيَةُ الحَرَكِيَّة (في الدماغ)
motor root جِذْرٌ حَرَكِيّ
motor root of ciliary ganglion الجِذْرُ الحَرَكِيُّ للعُقْدَةِ الهَدَبِيَّة
motor root of spinal nerves الجِذْرُ الحَرَكِيُّ للعَصَبِ النُّخاعِيّ
motor root of trigeminal nerve الجذْرُ الحَركِيُّ للعَصَبِ الثُّلاثِيِّ التَّوائِم
motor speech area باحَةُ الكَلامِ الحَرَكِيَّة
motor tract سَبيلٌ حَرَكِيّ
motor unit وَحْدَةٌ حَرَكِيَّة
motor zone مِنْطَقَةٌ حَرَكِيَّة
mouth **فَم**
mouth angle, mouth corner زاوِيَةُ الفَم
mouth aperture فُتْحَةُ الفَم
movable **مُتَحَرِّك**
movable joint مَفْصِلٌ مُتَحَرِّك
Moyer's line **خَطُّ موير**
muco- **مُخاطِيّ**
mucobuccal **مُخاطِيٌّ شِدْقِيّ**
mucobuccal fold الطَّيَّةُ المُخاطِيَّةُ الشِّدْقِيَّة
mucocutaneous **مُخاطِيٌّ جِلْدِيّ**
mucocutaneous junction المَوصِلُ المُخاطِيُّ الجِلْدِيّ

mucocutaneous membrane غِشاءٌ مُخاطِيٌّ جِلْدِيّ

mucogingival **مُخاطِيٌّ لِثَوِيّ**

mucogingival junction المَوصِلُ المُخاطِيُّ اللِّثَوِيّ

mucogingival line الخَطُّ المُخاطِيُّ اللِّثَوِيّ

mucolabial fold **الطَّيَّةُ المُخاطِيَّةُ الشَّفَوِيَّة**

mucolemma **غِمْدٌ موسينِيّ**

mucolipid **شَحْمٌ مُخاطِيّ**

mucomembranous **مُخاطِيٌّ غِشائِيّ**

mucosa **المُخاطِيَّة** (الغشاء المخاطيّ)



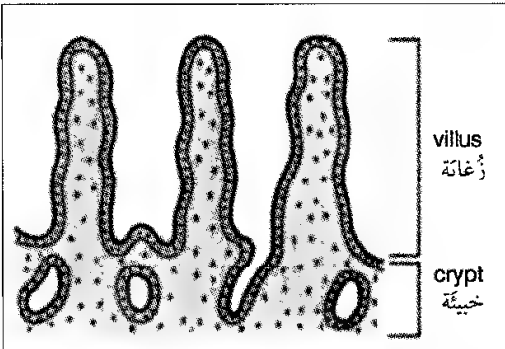

intestinal mucosa مخاطيّة الأمعاء



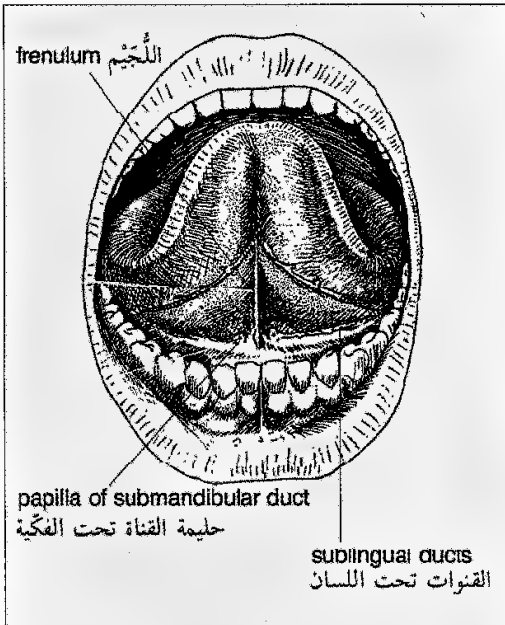

mouth floor and the inferior surface of the tongue قاع الفم والسطح السفلي للسان

mucosal متعلق **بالمُخاطِيَّة** (متعلق بالغِشاءِ المُخاطِيّ)

mucosal fold الطَّيَّةُ المُخاطِيَّة

mucous **مُخاطِيّ**

mucous coat غِلالَةٌ مُخاطِيَّة

mucous fold الطَّيَّةُ المُخاطِيَّة

mucous layer of tympanic membrane الطَّبَقَةُ المُخاطِيَّةُ للغِشَاءِ الطَّبْلِيّ

mucous ligament (plica synovialis) الرِّباطُ المُخاطِيّ (الثَّنِيَّةُ الزَّليلِيَّة)

mucous membrane (tunica mucosa) الغِشاءُ المُخاطِيّ (الغِلالَةُ المُخاطِيَّة)

mucous membrane of colon الغِشاءُ المُخاطِيُّ للقَوْلُوْن

mucous membrane of esophagus الغِشاءُ المُخاطِيُّ للمَرِيء

mucous membrane of gallbladder الغِشاءُ المُخاطِيُّ للمَرارَة

mucous membrane of mouth الغِشاءُ المُخاطِيُّ للفَم

mucous membrane of pharynx الغِشاءُ المُخاطِيُّ للبُلْعوم

mucous membrane of rectum الغِشاءُ المُخاطِيُّ للمُسْتَقيم

mucous membrane of small intestine الغِشاءُ المُخاطِيُّ للأَمْعاء

mucous membrane of stomach الغِشاءُ المُخاطِيُّ للمَعِدَة

mucous membrane of tongue الغِشاءُ المُخاطِيُّ لِلِّسان

mucous membrane of ureter الغِشاءُ المُخاطِيُّ للحَالِب

mucous membrane of urinary bladder الغِشاءُ المُخاطِيُّ للمَثانَة

mucous sheath of tendon (vagina synovialis tendinis) الغِمْدُ المُخاطِيُّ للوَتَر (الغِمْدُ الزَّليلِيُّ لِلوَتَر)

mucous tunic (tunica mucosa) الغِلالَةُ المُخاطِيَّة

mucro مِثْنَاف

mucro baseos cartilaginis arytaenoideae (processus vocalis) المِثْنَافُ القَاعِدِيُّ الغُضْرُوْفِيُّ الطِّرجِهَالِيُّ (النَّاتِيءُ الصَّوتِيّ)

mucro cordis (apex cordis) مِثْنافُ القَلْب (قِمَّةُ القَلْب)

mucro sterni (processus xiphoideus) مِثْنافُ القَصِّ (ناتِيء الرَّهابة)

mucronate مُؤَنَّف؛ مُسْتَدِقُّ الطَّرَف

mucronate cartilage (processus xiphoideus) الغُضْروفُ المُسْتَدِقُّ الطَّرَف (الرَّهابَة)

mucroniform (spinelike) شَوكِيُّ الشَّكل

muellerian مُولَّرِيّ

mulberry توتِيّ

mulberry fat (brown adipose tissue) دُهْنٌ توتِيّ (نَسِيْجٌ شَحْمِيٌّ أَسْمَر)

muliebris أُنْثَوِيّ

muliebrity الأُنوثَة

Muller capsule (capsula glomeruli) مِحْفَظَةُ مولَّر (مِحْفَظَةُ الكُبَيبَة)

Muller's canal (ductus paramesonephricus TA) قَناةُ مولَّر (قَناةُ الكُلْوَةِ الجَنِينِيَّةِ المُوَسَّطَة)

Muller's muscle (1. fibrae circulares musculi ciliaris 2. musculus orbitalis 3. musculus tarsalis superior) عَضَلَةُ مولَّر (1. الأَلْيافُ الدائِرِيَّةُ لِلعَضَلَةِ الهَدَبِيَّة 2. العَضَلَةُ الحَجاجِيَّةُ 3. العَضَلَةُ الجَفْنِيَّةُ العُلْوِيَّة)

mullerian malpighian capsule (capsula glomeruli) مِحْفَظَةُ مولَّر–مالبيغي (مِحْفَظَةُ الكُبَيبَة)

multi- سابِقة بمعنى عَديد؛ مُتَعَدِّد

multiaxial عَديدُ المَحاوِر؛ مُتَعَدِّدُ المَحاوِر

multiaxial joint (spheroidal joint) مَفْصِلٌ عَديدُ المَحاوِر (مَفْصِلٌ كُرَوِيّ)

multicuspid, multicuspidate مُتَعَدِّدُ الشُّرَف

multicystic (polycystic) مُتَعَدِّدُ الكِيسات

multidentate مُتَعَدِّدُ الأَسْنان

multidigitate مُتَعَدِّدُ الأَصابِع

multiform مُتَعَدِّدُ الأَشْكال

multiform layer of cerebral cortex الطَّبَقَةُ المُتَعَدِّدَةُ الأَشْكالِ لِلقِشْرَةِ المُخِّيَّة

multilamellar عَديدُ الصُّفاحات

multilamellar body جِسْمٌ عَديدُ الصُّفاحات

multilobar مُتَعَدِّدُ الفُصوص

multipennate muscle العَضَلَةُ المُتَعَدِّدَةُ الأَوتار

mural جِدارِيّ

muriform جِدارِيُّ الشَّكل

muscle, musculus عَضَلَة [ج: عَضَلات]

abductor muscle of great toe العَضَلَةُ المُبَعِّدَةُ لِإِبْهامِ القَدَم

abductor muscle of little finger العَضَلَةُ المُبَعِّدَةُ لِخِنْصَرِ اليَد

abductor muscle of little toe العَضَلَةُ المُبَعِّدَةُ لِخِنصَرِ القَدَم

accessory flexor muscle (musculus quadratus plantae) العَضَلَةُ المُثْنِيَةُ الإِضافِيَّة (العَضَلَةُ المُرَبَّعَةُ الأَخمَصِيَّة)

accessory muscle عَضَلَةٌ إِضافِيَّة

adductor muscle of great toe العَضَلَةُ المُقَرِّبَةُ لِإِبْهامِ القَدَم

adductor muscle of thumb العَضَلَةُ المُقَرِّبَةُ لِإِبْهامِ اليَد

Aeby's muscle (musculus depressor labii inferioris) عَضَلَةُ إِيبي (العَضَلَةُ الخافِضَةُ لِلشَّفَةِ السُّفْلَى)

agonistic muscle عَضَلَةٌ ناهِضَة

Albinus' muscle (1. musculus risorius, 2. musculus scalenus medius) عَضَلَةُ أَلبينوس (1. العَضَلَةُ الضَّحِكِيَّةُ 2. العَضَلَةُ الأَخْمَعِيَّةُ الوُسْطى)

anconeus muscle العَضَلَةُ المِرْفَقِيَّة

antagonistic muscle عَضَلَةٌ مُناهِضَة

anterior auricular muscle العَضَلَةُ الأُذُنِيَّةُ الأَمامِيَّة

anterior intertransverse muscles العَضَلاتُ بَيْنَ المُسْتَعْرِضاتِ الأَمامِيَّة

anterior intertransverse muscles of neck العَضَلاتُ بَيْنَ المُسْتَعْرِضاتِ الأَمامِيَّةُ الرَّقَبِيَّة

anterior papillary muscle of left ventricle العَضَلَةُ

الحُلَيْمِيَّةُ الأَمامِيَّةُ لِلبُطَينِ الأَيسَر

anterior papillary muscle of right ventricle العَضَلَةُ الحُلَيْمِيَّةُ الأَمامِيَّةُ لِلبُطَينِ الأَيمَن

anterior sacrococcygeal muscle العَضَلَةُ العَجُزِيَّةُ العُصْعُصِيَّةِ الأَمامِيَّة

anterior scalene muscle العَضَلَةُ الأَخْمَعِيَّةُ الأَمامِيَّة

anterior serratus muscle العَضَلَةُ المِنْشارِيَّةُ الأَمامِيَّة

anterior tibial muscle العَضَلَةُ الظُّنْبُوبِيَّةُ الأَمامِيَّة

antigravity muscles عَضَلاتُ مُقاوَمَةِ الجاذِبِيَّة

appendicular muscles (limb muscles) عَضَلاتٌ طَرَفِيَّة

arrector muscles of hair العَضَلاتُ المُقِفَّةُ لِلشَّعْر

articular muscle عَضَلَةٌ مَفصِلِيَّة

articular muscle of elbow عَضَلَةُ مَفْصِلِ المِرْفَق

articular muscle of knee عَضَلَةُ مَفْصِلِ الرُّكْبَة

aryepiglottic muscle العَضَلَةُ الطِّرْجِهالِيَّةُ اللِّسانَ مِزْمارِيَّة

axial muscle عَضَلَةٌ مِحْوَرِيَّة

Bell's muscle (ureteric bridge) عَضَلَةُ بِيل (الجِسْرُ الحالِبِيّ)

biceps muscle of arm العَضَلَةُ ذاتُ الرَّأْسَينِ العَضُدِيَّة

biceps muscle of thigh العَضَلَةُ ذاتُ الرَّأْسَينِ الفَخِذِيَّة

bipennate muscle العَضَلَةُ ذاتُ الوَتَرين

Bowman's muscle (musculus ciliaris) عَضَلَةُ بومان (العَضَلَةُ الهَدَبِيَّة)

brachial muscle العَضَلَةُ العَضُدِيَّة

brachioradial muscle العَضَلَةُ العَضُدِيَّةُ الكُعْبُرِيَّة

bronchoesophageal muscle العَضَلَةُ القَصَبِيَّةُ المَرِيئِيَّة

Brucke's muscle عَضَلَةُ بِرُوكه (الأَلْيافُ الطُّولانِيَّةُ لِلعَضَلَةِ الهَدَبِيَّة)

buccinator muscle العَضَلَةُ المُبَوِّقَة

buccopharyngeal muscle العَضَلَةُ الشِّدْقِيَّةُ البُلْعومِيَّة

bulbocavernous muscle (musculus bulbospongiosus) العَضَلَةُ البَصَلِيَّةُ الكَهْفِيَّةُ (العَضَلَةُ البَصَلِيَّةُ الإِسْفَنْجِيَّة)

canine muscle (musculus levator anguli oris) العَضَلَةُ النَّابِيَّةُ (العَضَلَةُ الرَّافِعَةُ لِزاوِيَةِ الفَم)

cardiac muscle عَضَلٌ قَلْبِيٌّ، عَضَلَةُ القَلْب

Casser's muscle, casserian muscle (ligamentum mallei anterius) عَضَلَةُ كاسر (الرِّباطُ الكَعْبِيُّ الأَمامِيّ)

ceratocricoid muscle العَضَلَةُ القَرْنِيَّةُ الحِلْقِيَّة

ceratopharyngeal muscle (pars ceratopharyngea musculi constrictoris pharyngis medii) العَضَلَةُ القَرْنِيَّةُ البُلْعومِيَّة (الجُزْءُ القَرْنِيُّ البُلْعومِيُّ لِلعَضَلَةِ البُلْعُومِيَّةِ المُضَيِّقَةِ الوُسْطى)

Chassaignac's axillary muscle عَضَلَةُ شاسينْياك الإِبْطِيَّة

cheek muscle (musculus buccinator) عَضَلَةُ الخَدِّ (العَضَلَةُ المُبَوِّقَة)

chondroglossus muscle العَضَلَةُ الغُضْروفِيَّةُ اللِّسانِيَّة

chondropharyngeal muscle (pars chondropharyngea constrictoris pharyngis medii) العَضَلَةُ الغُضْروفِيَّةُ البُلْعومِيَّة (الجُزْءُ الغُضروفِيُّ البُلْعومِيُّ لِلعَضَلَةِ المُتَوَسِّطَةِ المُضَيِّقَة)

ciliary muscle العَضَلَةُ الهَدَبِيَّة

circular Santorini's muscles عَضَلاتُ سانْتُورِيني الدَّائِرِيَّة

coccygeal muscle العَضَلَةُ العُصْعُصِيَّة

common extensor muscle of digits العَضَلَةُ الأَصْلِيَّةُ الباسِطَةُ للأَصابِع

compressor muscle of naris العَضَلَةُ الضَّاغِطَةُ لِلمَنْخَر

congenerous muscles عَضَلاتٌ مُتَماثِلَةُ الوَظيفَة

coracobrachial muscle العَضَلَةُ الغُرابِيَّةُ العَضُدِيَّة

Crampton's muscle عَضَلَةُ كرامْبتون (القِسْمُ الأَمامِيُّ مِنَ العَضَلَةِ الهَدَبِيَّةِ في الطُّيور)

cremaster muscle العَضَلَةُ المُشَمِّرَة

cricopharyngeal muscle (pars cricopharyngea musculi constrictoris pharyngis inferioris) العَضَلَةُ الحِلْقِيَّةُ البُلْعومِيَّة (الجُزْءُ الحِلْقِيُّ البُلْعومِيُّ لِلعَضَلَةِ البُلْعُومِيَّةِ السُّفْلِيَّةِ المُضَيِّقَة)

cricothyroid muscle العَضَلَةُ الحِلْقِيَّةُ الدَّرَقِيَّة

cutaneous muscle عَضَلَةٌ جِلْدِيَّة

dartos muscle of scrotum (tunica dartos) العَضَلَةُ السَّلْخِيَّةُ الصَّفَنِيَّة (الغِلالَةُ السَّلْخِيَّة)

deep flexor muscle of fingers العَضَلَةُ العَميقَةُ المُثْنِيَةُ لإِبْهامِ اليَد





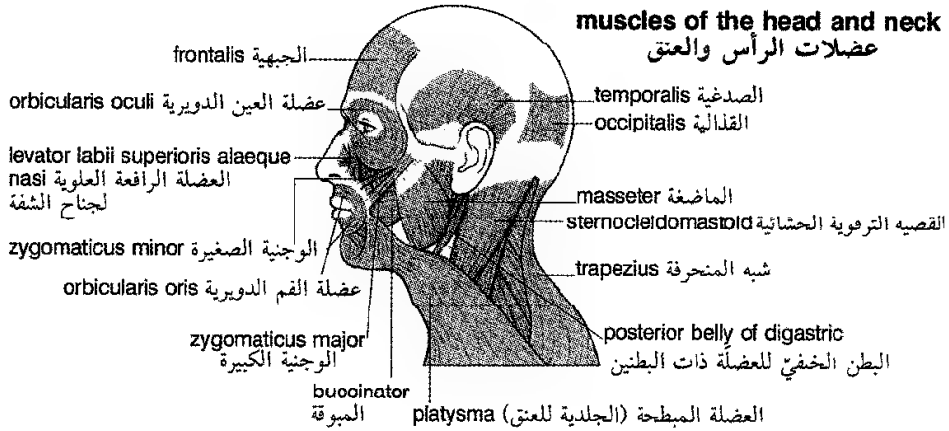

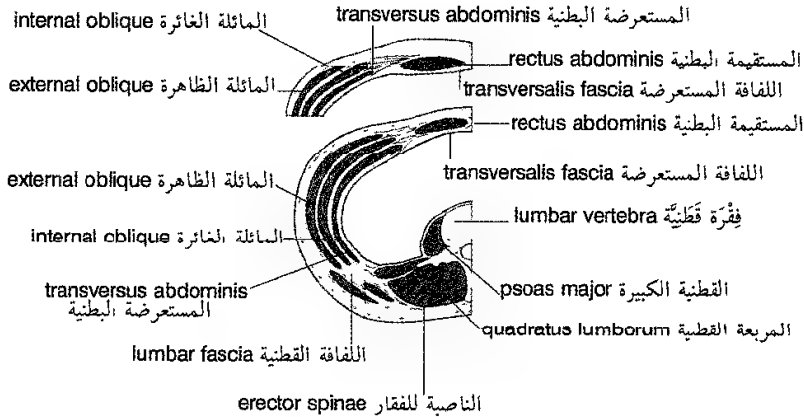

transverse section showing the arrangement of muscles of the abdominal wall
مقطع مستعرض يُظْهِر نِظام عَضَلات جدار البطن





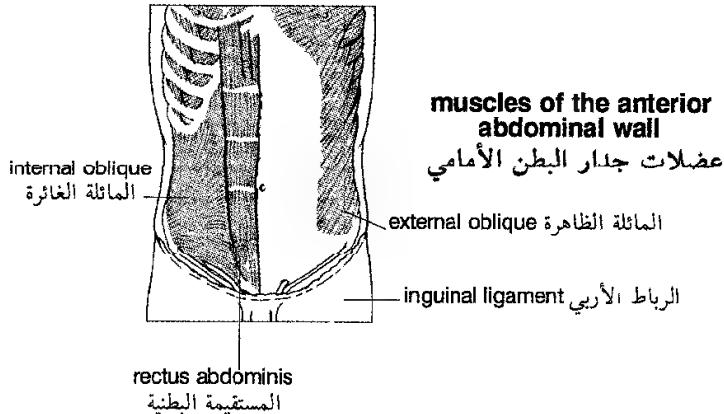

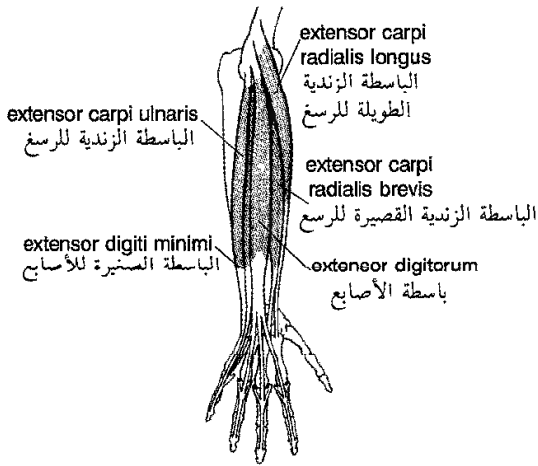

extensor muscles of the forearm
العضلات الباسطة للساعد

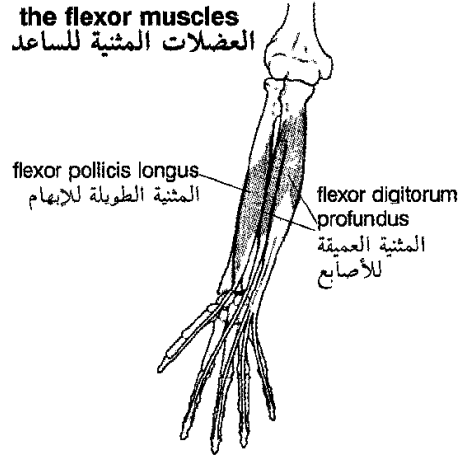

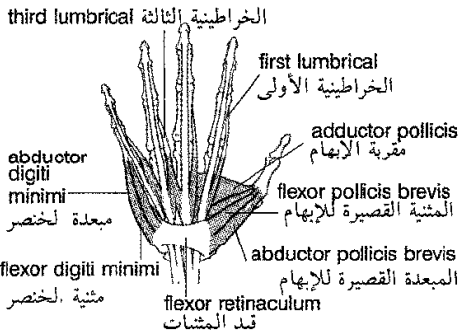

muscles of the hand
عضلات اليد

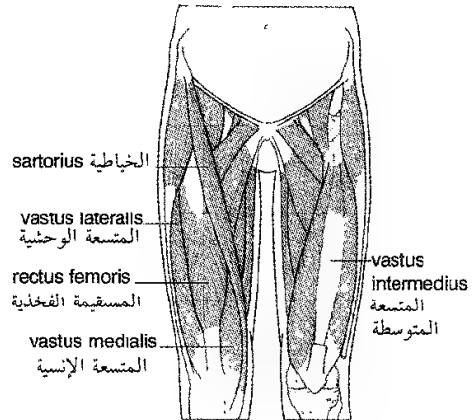

muscles of the front of the thigh
عضلات الفخذ الأمامية

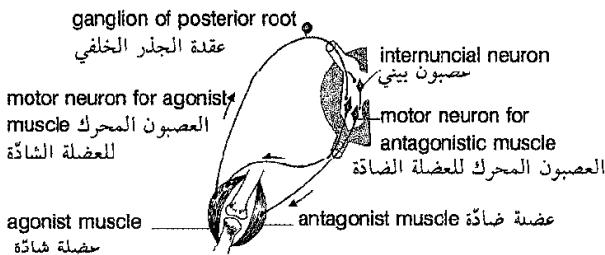

agonist & antagonist muscles العضلات الشادّة والضادّة

deep transverse muscle of perineum العَضَلَةُ المُسْتَعْرِضَةُ العِجانِيَّةُ العَمِيقَة

deltoid muscle العَضَلَةُ الدَّالِيَّة

depressor muscle of angle of mouth العَضَلَةُ الخافِضَةُ لِزَاوِيَةِ الفَم

depressor muscle of lower lip العَضَلَةُ الخافِضَةُ للشَّفَةِ السُّفْلِيَّة

depressor muscle of septum of nose العَضَلَةُ الخافِضَةُ لِحَاجِزِ الأَنْف

diaphragmatic muscle (diaphragm) عَضَلَةُ الحِجاب (الحِجاب)

digastric muscle العَضَلَةُ ذاتُ البَطْنَين

dilator muscle of naris (pars alaris musculi nasalis) العَضَلَةُ المُوَسِّعَةُ للمَنْخَر (الجَزْءُ الجَناحِيُّ للعَضَلَة الأَنْفِيَّة)

dilator muscle of pupil العَضَلَةُ المُوَسِّعَةُ للحَدَقَة

dorsal interosseous muscles of foot العَضَلاتُ الظَّهْرانِيَّةُ بَيْنَ عِظامِ القَدَم

dorsal interosseous muscles of hand العَضَلاتُ الظَّهْرانِيَّةُ بَيْنَ عِظامِ اليَد

dorsal sacrococcygeal muscle العَضَلَةُ العَجُزِيَّةُ العُصْعُصِيَّةُ الظَّهْرانِيَّة

emergency muscles عَضَلاتُ الطَّوارِئ

epicranial muscle عَضَلَةُ الفَرْوَة

epimeric muscle عَضَلاتُ القُسَيْمِ الخَلْفِيّ

epitrochleoanconeus muscle العَضَلَةُ البُكَيْرِيَّةُ المِرْفَقِيَّة

erector muscle of penis العَضَلَةُ النَّاصِبَةُ للقَضِيب

erector muscle of spine العَضَلَةُ النَّاصِبَةُ للفِقار

eustachian muscle (musculus tensor tympani) عَضَلَةُ يوستاكيوس (العَضَلَةُ المُوَتِّرَةُ لِلطَّبْلَة)

extensor muscle of fingers العَضَلَةُ الباسِطَةُ للأَصابِع

extensor muscle of index finger العَضَلَةُ الباسِطَةُ لِسَبَّابَةِ اليَد

extensor muscle of little finger العَضَلَةُ الباسِطَةُ لِخِنْصَرِ اليَد

external intercostal muscles العَضَلاتُ الوَرْبِيَّةُ الظَّاهِرَة

external oblique muscle of abdomen العَضَلَةُ المائِلَةُ الظَّاهِرَةُ للبَطْن

external obturator muscle العَضَلَةُ المُسِدَّةُ الظَّاهِرَة

external pterygoid muscle العَضَلَةُ الجَناحِيَّةُ الظَّاهِرَة

external sphincter muscle of anus العَضَلَةُ المَصَرَّةُ الظَّاهِرَةُ للشَّرج

extraocular muscles (musculi bulbi) العَضَلاتُ خارِجَ المُقْلَة (عَضَلاتُ العَيْن)

extrinsic muscle عَضَلَةٌ خارِجِيَّة

fast muscle (white muscle) عَضَلَةٌ سَرِيعَة (عَضَلَةٌ بَيْضاء)

femoral muscle (musculus vastus intermedius) العَضَلَةُ الفَخِذِيَّة (العَضَلَةُ العَرِيضَةُ المُتَوَسِّطَة)

fixation muscles (fixator muscles) عَضَلاتٌ مُثَبِّتَة

fixator muscle of base of stapes العَضَلَةُ المُثَبِّتَةُ لِقَاعِدَةِ العَظْمِ الرِّكابِيّ

Folius' muscle (ligamentum mallei laterale) عَضَلَةُ فوليوس (الرِّباطُ الكَعْبِيُّ الوَحْشِيّ)

frontal muscle (venter frontalis musculi occipitofrontalis) العَضَلَةُ الجَبْهِيَّة (البَطْنُ الجَبْهِيُّ لِلعَضَلَةِ الجَبْهِيَّةِ القَذالِيَّة)

fusiform muscle العَضَلَةُ المِغْزَلِيَّة

gastrocnemius muscle عَضَلَةُ السَّاق

Gavard's muscle عَضَلَةُ غافار (الأَلْيافُ العَضَلِيَّةُ المائِلَةُ لِجِدارِ المَعِدَة)

genioglossus muscle العَضَلَةُ الذَّقْنِيَّةُ اللِّسانِيَّة

geniohyoid muscle العَضَلَةُ الذَّقْنِيَّةُ اللامِيَّة

glossopalatine muscle (muscle palatoglossus) العَضَلَةُ الحَنَكِيَّةُ اللِّسانِيَّة

glossopharyngeal muscle (pars glossopharyngea musculi constrictoris pharyngis superioris) العَضَلَةُ اللِّسانِيَّةُ البُلْعومِيَّة (الجُزْءُ اللِّسانِيُّ البُلْعومِيُّ لِلعَضَلَةِ العُلْوِيَّةِ المُضَيِّقَةِ البُلْعوم)

gracilis muscle العَضَلَةُ النَّاحِلَة

great adductor muscle العَضَلَةُ المُقَرِّبَةُ الكَبِيرَة

greater pectoral muscle العَضَلَةُ الصَّدْرِيَّةُ الكَبِيرَة

greater psoas muscle العَضَلَةُ القَطَنِيَّةُ الكَبِيرَة

greater rhomboid muscle العَضَلَةُ المُعَيَّنِيَّةُ الكَبيرَة
greater zygomatic muscle العَضَلَةُ الوَجْنِيَّةُ الكَبيرَة
Guthrie's muscle (musculus sphincter urethrae) عَضَلَةُ كوتري (العَضَلَةُ المَصَرَّةُ الإحْليلِيَّة)
hamstring muscles العَضَلاتُ المَأْبِضِيَّة
Hilton's muscle (musculus aryepiglotticus) عَضَلَةُ هلتون (العَضَلَةُ الطِّرْجِهالِيَّةُ اللِّسانْ مِزْمارِيَّة)
Horner's muscle (pars lacrimalis musculi orbicularis oculi) عَضَلَةُ هورنر (الجُزْءُ الدَّمْعِيُّ لِعَضَلَةِ العَينِ الدُّوَيرِيَّة)
Houston's muscle عَضَلَةُ هيُوسْتون (ألياف العضلة البصلية الكهفية الضاغطة على أوردة القضيب)
hyoglossal muscle العَضَلَةُ اللاَّمِيَّةُ اللِّسانِيَّة
hyoglossus muscle العَضَلَةُ اللاَّمِيَّةُ اللِّسانِيَّة
hypaxial muscles العَضَلاتُ تَحْتَ المِحْوَر
hypomeric muscle عَضَلَةُ القُسَيْمِ السُّفْلِيّ
iliac muscle العَضَلَةُ الحَرْقَفِيَّة
iliococcygeal muscle العَضَلَةُ الحَرْقَفِيَّةُ العُصْعُصِيَّة
iliocostal muscles العَضَلاتُ الحَرْقَفِيَّةُ الضِّلْعِيَّة
iliopsoas muscle العَضَلَةُ الحَرْقَفِيَّةُ القَطَنِيَّة
incisive muscles of inferior lip العَضَلاتُ القاطِعِيَّةُ للشَّفَةِ السُّفْلِيَّة
incisive muscles of lower lip العَضَلاتُ القاطِعِيَّةُ للشَّفَةِ السُّفْلِيَّة
incisive muscles of superior lip العَضَلاتُ القاطِعِيَّةُ للشَّفَةِ العُلْوِيَّة
incisive muscles of upper lip العَضَلاتُ القاطِعِيَّةُ للشَّفَةِ العُلْوِيَّة
inferior constrictor muscle of pharynx العَضَلَةُ المُضَيِّقَةُ البُلعومِيَّةُ السُّفْلِيَّة
inferior gemellus muscle العَضَلَةُ التَّوْأَمِيَّةُ السُّفْلِيَّة
inferior longitudinal muscle of tongue العَضَلَةُ الطُّولانِيَّةُ السُّفْلِيَّةُ للِّسان
inferior oblique muscle of eyeball العَضَلَةُ المائِلَةُ السُّفْلِيَّةُ للمُقْلَة
inferior tarsal muscle عَضَلَةُ تُرْسِ الجَفْنِ السُّفْلِيّ
infrahyoid muscles العَضَلاتُ تَحْتَ اللاَّمِيَّة
infraspinous muscle العَضَلَةُ تَحْتَ الشَّوْكِيَّة
innermost intercostal muscles العَضَلاتُ الوَرْبِيَّةُ العُمْقى
inspiratory muscles العَضَلاتُ الشَّهيقِيَّة
interfoveolar muscle (ligamentum interfoveolare) العَضَلَةُ بَينَ النُّقَيْرات (الرِّباطُ بَينَ النُّقَيْرات)
internal intercostal muscle العَضَلَةُ الوَرْبِيَّةُ الغائِرَة
internal oblique muscle of abdomen العَضَلَةُ المائِلَةُ الغائِرَةُ للبَطْن
internal obturator muscle العَضَلَةُ المُسِدَّةُ الغائِرَة
internal pterygoid muscle العَضَلَةُ الجَناحِيَّةُ الغائِرَة
internal sphincter muscle of anus العَضَلَةُ المَصَرَّةُ الغائِرَةُ للشَّرج
interspinal muscles العَضَلاتُ بَينَ السَّناسِن
interspinal muscles of thorax العَضَلاتُ بَينَ السَّناسِنِ الصَّدْرِيَّة
intertransverse muscles العَضَلاتُ بَينَ المُسْتَعْرِضات
intertransverse muscles of thorax العَضَلاتُ بَينَ المُسْتَعْرِضاتِ الصَّدْرِيَّة
intra-auricular muscles العَضَلاتُ داخِلَ الأُذُن
intraocular muscles العَضَلاتُ داخِلَ المُقْلَة
intratympanic muscles العَضَلاتُ داخِلَ الطَّبْلَة
intrinsic muscle عَضَلَةٌ داخِلِيَّة
involuntary muscle عَضَلَةٌ لاإرادِيَّة
iridic muscles عَضَلاتُ القُزَحِيَّة
ischiocavernous muscle العَضَلَةُ الإسْكِيَّةُ الكَهْفِيَّة
Jarjavay's muscle عَضَلَةُ جَرْجَفاي (عضلة خافضة لإحليل الأنثى)
Jung's muscle (musculus pyramidalis auriculae) عَضَلَةُ يونغ (العَضَلَةُ الهَرَمِيَّةُ الأُذُنِيَّة)
Koyter's muscle (musculus corrugator supercilii) عَضَلَةُ كويتر (العَضَلَةُ المُغَضِّنَةُ لِلحاجِب)
Landstrom's muscle عَضَلَةُ لانْدشْتروم (ألياف عضلية في اللفافة حول المقلة)
Langer's muscle عَضَلَةُ لانْغَر (ألياف عضلية تمتد من العضلة الصدرية الكبيرة إلى مئزر العضلة الظهرية العريضة)

lateral anconeus muscle العَضَلَةُ المِرْفَقِيَّةُ الوَحْشِيَّة
lateral cricoarytenoid muscle العَضَلَةُ الحِلْقِيَّةُ الطِّرْجِهالِيَّةُ الوَحْشِيَّة
lateral gastrocnemius muscle العَضَلَةُ الوَحْشِيَّةُ للسَّاق
lateral pterygoid muscle العَضَلَةُ الجَناحِيَّةُ الوَحشِيَّة
latissimus dorsi muscle العَضَلَةُ الظَّهْرِيَّةُ العَرِيْضَة
least gluteal muscle العَضَلَةُ الأَلَوِيَّةُ الصُّغْرى
lesser rhomboid muscle العَضَلَةُ المُعَيَّنِيَّةُ الصَّغيرَة
lesser zygomatic muscle العَضَلَةُ الوَجْنِيَّةُ الصَّغيرَة
levator ani muscle العَضَلَةُ الرَّافِعَةُ للشَّرْج
levator muscle of angle of mouth العَضَلَةُ الرَّافِعَةُ لزاوِيَةِ الفَم
levator muscle of prostate العَضَلَةُ الرَّافِعَةُ للبرُوسْتاتَة
levator muscle of scapula العَضَلَةُ الرَّافِعَةُ للكَتِف
levator muscle of thyroid gland العَضَلَةُ الرَّافِعَةُ للغُدَّةِ الدَّرَقِيَّة
levator muscle of upper eyelid العَضَلَةُ الرَّافِعَةُ للجَفْنِ العُلْوِيّ
levator muscle of upper lip العَضَلَةُ الرَّافِعَةُ للشَّفَةِ العُلْوِيَّة
levator muscle of upper lip and ala of nose
العَضَلَةُ الرَّافِعَةُ للشَّفَةِ العُلْوِيَّةِ ولجَناحِ الأَنْف
levator muscle of velum palatinum العَضَلَةُ الرَّافِعَةُ للخَفَّافِ (العَضَلَةُ الرَّافِعَةُ لشِراعِ الحَنَك)
levator muscles of ribs العَضَلاتُ الرَّافِعَةُ للأَضْلاع
lingual muscles عَضَلاتُ اللِّسان
long abductor muscle of thumb العَضَلَةُ الطَّويلَةُ المُبَعِّدَةُ لإبْهامِ اليَد
long adductor muscle العَضَلَةُ المُقَرِّبَةُ الطَّويلَة
long extensor muscle of great toe العَضَلَةُ الطَّويلَةُ الباسِطَةُ لإبْهامِ القَدَم
long extensor muscle of thumb العَضَلَةُ الباسِطَةُ الطَّويلَةُ لإبْهامِ اليَد
long extensor muscle of toes العَضَلَةُ الباسِطَةُ الطَّويلَةُ لأَصابِعِ القَدَم
long fibular muscle (musculus peroneus longus)
العَضَلَةُ الشَّظَوِيَّةُ الطَّويلَة
long flexor muscle of great toe العَضَلَةُ الطَّويلَةُ المُثْنِيَةُ لإبْهامِ القَدَم
long flexor muscle of thumb العَضَلَةُ الطَّويلَةُ المُثْنِيَةُ لإبْهامِ اليَد
long flexor muscle of toes العَضَلَةُ الطَّويلَةُ المُثْنِيَةُ لأَصابِعِ القَدَم
long levator muscles of ribs العَضَلاتُ الطَّويلَةُ الرَّافِعَةُ للأَضْلاع
long palmar muscle العَضَلَةُ الرَّاحِيَّةُ الطَّويلَة
long peroneal muscle العَضَلَةُ الشَّظَوِيَّةُ الطَّويلَة
long rotator muscles العَضَلاتُ المُدِيرَةُ الطَّويلَة
longissimus muscle العَضَلَةُ الطُّولى
longissimus muscle of back العَضَلَةُ الطُّولى للظَّهْر
longissimus muscle of head العَضَلَةُ الطُّولى للرَّأس
longissimus muscle of neck العَضَلَةُ الطُّولى للرَّقَبَة
longissimus muscle of thorax العَضَلَةُ الطُّولى للصَّدْر
lumbrical muscles of foot العَضَلاتُ الخراطِينِيَّةُ للقدَم
lumbrical muscles of hand العَضَلاتُ الخَراطِينِيَّةُ لليَد
Luschka's muscles (uterosacral ligaments) عَضَلاتُ لوشكا (الأَرْبِطَةُ الرَّحِمِيَّةُ العَجُزِيَّة)
masseter muscle العَضَلَةُ الماضِغَه
medial anconeus muscle العَضَلَةُ المِرْفَقِيَّةُ الإنْسِيَّة
medial gastrocnemius muscle العَضَلَةُ الإنْسِيَّةُ للسَّاق
medial pterygoid muscle العَضَلَةُ الجَناحِيَّةُ الإنْسِيَّة
Merkel's muscle (musculus ceratocricoideus) عَضَلَةُ ميركيل (العَضَلَةُ القَرْنِيَّةُ الدَّرَقِيَّةُ الحِلْقِيَّة)
mesothenar muscle (musculus adductor pollicis)
العَضَلَةُ الرَّانِفِيَّةُ المُتَوَسِّطَة (العَضَلَةُ المُقَرِّبَةُ لإبْهامِ اليَد)
middle constrictor muscle of pharynx العَضَلَةُ المُضَيِّقَةُ البُلْعومِيَّةُ المُتَوَسِّطَة
middle scalene muscle العَضَلَةُ الأَخْمَعِيَّةُ المُتَوَسِّطَة
Muller's muscle (1. fibrae circulares musculi ciliaris 2. musculus orbitalis 3. musculus tarsalis superior) عَضَلَةُ مولَّر (1. الأَلْيافُ الدائِرِيَّةُ لِلعَضَلَةِ الهَدَبِيَّةِ 2. العَضَلَةُ الحَجاجِيَّةُ 3. العَضَلَةُ الجَفْنِيَّةُ العُلْوِيَّة)

multifidus muscles العَضَلاتُ العَديدَةُ الفُلوح
multipennate muscle العَضَلَةُ المُتَعَدِّدَةُ الأَوتار
muscle bundle حُزْمَةٌ عَضَلِيَّة
muscle column (sarcostyle) عَمودٌ عَضَلِيّ (حِزْمَةٌ لُيَيْفِيَّة عَضَلِيَّة)
muscle fiber لِيفٌ عَضَلِيّ
muscle of antitragus عَضَلَةُ المَرْزَة
muscle of Henle (musculus auricularis anterior) عَضَلَةُ هنلي (العَضَلَةُ الأُذُنِيَّةُ الأَمامِيَّة)
muscle of tragus عَضَلَةُ الزَّنَمَة
muscle of Treitz (musculus suspensorius duodeni) عَضَلَةُ ترايتس (العَضَلَةُ المُعَلِّقَةُ للاِثْناعَشَرِيّ)
muscle of uvula عَضَلَةُ اللَّهاة
muscle origin مَنْشَأُ العَضَلَة
muscle plate اللُّوَيحَةُ العَضَلِيَّة
muscle sense الحِسُّ العَضَلِيّ
muscle spasm تَشَنُّجٌ عَضَلِيّ
muscle spindle مِغْزَلٌ عَضَلِيّ
muscle sugar سُكَّرُ العَضَل
muscle tone تَوَتُّرُ العَضَلَة
muscles of auditory ossicles عَضَلاتُ عُظَيماتِ السَّمْع
muscles of eye (musculi bulbi) عَضَلاتُ العَين
muscles of fauces عَضَلاتُ الحَلْق
muscles of hyoid bone عَضَلاتُ العَظْمِ اللاَّمِيّ
muscles of neck (musculi colli) عَضَلاتُ الرَّقَبَة
muscles of palate and fauces عَضَلاتُ الحَنَكِ والحَلْق
muscles of perineum عَضَلاتُ العِجان
muscles of tongue (lingual muscles) عَضَلاتُ اللِّسان
mylohyoid muscle العَضَلَةُ الضِّرْسِيَّةُ اللامِيَّة
mylopharyngeal muscle (pars mylopharyngea musculi constrictoris pharyngis superioris) العَضَلَةُ الضِّرْسِيَّةُ البُلْعومِيَّة (الجُزْءُ الضِّرْسِيُّ البُلْعومِيُّ لِلعَضَلَةِ البُلْعومِيَّةِ المُضَيِّقَةِ العُلْوِيَّة)
nasal muscle العَضَلَةُ الأَنْفِيَّة
nonstriated muscle (involuntary muscle) عَضَلَةٌ غَيرُ مُخَطَّطَة (عَضَلَةٌ لاإِرادِيَّة)
oblique arytenoid muscle العَضَلَةُ الطِّرْجِهالِيَّةُ المائِلَة
oblique muscle of auricle العَضَلَةُ المائِلَةُ الأُذُنِيَّة
occipital muscle العَضَلَةُ القَذالِيَّة
occipitofrontal muscle العَضَلَةُ القَذالِيَّةُ الجَبْهِيَّة
Ochsner's muscle عَضَلَةُ أُكْسنر (بالقرب من فتحة قناة الصفراء)
ocular muscles عَضَلاتُ المُقْلَة
Oddi's muscle (musculus sphincter ductus choledochi) عَضَلَةُ أودي (عَضَلَةُ مَصَرَّةِ قَناةِ الصَّفْراء)
omohyoid muscle العَضَلَةُ الكَتِفِيَّةُ اللامِيَّة
opposing muscle of little finger العَضَلَةُ المُقابِلَةُ للخِنْصَر
opposing muscle of thumb العَضَلَةُ المُقابِلَةُ لإِبْهامِ اليَد
orbicular muscle العَضَلَةُ الدُّوَيْرِيَّة
orbicular muscle of eye عَضَلَةُ العَيْنِ الدُّوَيْرِيَّة
orbicular muscle of mouth عَضَلَةُ الفَمِ الدُّوَيْرِيَّة
orbital muscle العَضَلَةُ الحَجاجِيَّة
organic muscle (visceral muscle) عَضَلَةُ الأَعْضاء (عَضَلَةٌ حَشَوِيَّة)
palatoglossus muscle العَضَلَةُ الحَنَكِيَّةُ اللِّسانِيَّة
palatopharyngeal muscle العَضَلَةُ الحَنَكِيَّةُ البُلْعومِيَّة
palmar interosseous muscles العَضَلاتُ الرَّاحِيَّةُ بَينَ العِظام
papillary muscles العَضَلاتُ الحُلَيْمِيَّة
pectinate muscles العَضَلاتُ المِمْشَطِيَّة (في القلب)
pectineal muscle العَضَلَةُ العانِيَّة
penniform muscle (musculus unipennatus) العَضَلَةُ الرِّيشِيَّةُ الشَّكْل (العَضَلَةُ الأُحادِيَّةُ الوَتَر)
pharyngopalatine muscle العَضَلَةُ الحَنَكِيَّةُ البُلْعومِيَّة
Philips' muscle عَضَلَةُ فيليبس (في المعصم)
piriform muscle العَضَلَةُ الكُمَّثْرِيَّة
plain muscle (involuntary muscle) عَضَلَةٌ مَلْساء (عَضَلَةٌ لاإِرادِيَّة)
plantar interosseous muscles العَضَلاتُ الأَخْمَصِيَّةُ بَينَ العِظام

plantar muscle العَضَلَةُ الأَخْمَصِيَّة

platysma muscle العَضَلَةُ الجِلْدِيَّةُ للعُنُق

pleuroesophageal muscle العَضَلَةُ الجَنْبِيَّةُ المَرِيئِيَّة

popliteal muscle العَضَلَةُ المَأْبِضِيَّة

postaxial muscle العَضَلَةُ خَلْفَ مِحْوَرِ الطَّرَف

posterior auricular muscle العَضَلَةُ الأُذُنِيَّةُ الخَلْفِيَّة

posterior cricoarytenoid muscle العَضَلَةُ الحِلْقِيَّةُ الطِّرْجِهالِيَّةُ الخَلْفِيَّة

posterior inferior serratus muscle العَضَلَةُ المِنْشارِيَّةُ الخَلْفِيَّةُ السُّفْلِيَّة

posterior intertransverse muscles of neck العَضَلاتُ بَيْنَ المُسْتَعْرِضاتِ الخَلْفِيَّةُ الرَّقَبِيَّة

posterior papillary muscle of left ventricle العَضَلَةُ الحُلَيْمِيَّةُ الخَلْفِيَّةُ للبُطَيْنِ الأَيْسَر

posterior papillary muscle of right ventricle العَضَلَةُ الحُلَيْمِيَّةُ الخَلْفِيَّةُ للبُطَيْنِ الأَيْمَن

posterior sacrococcygeal muscle العَضَلَةُ العَجُزِيَّةُ العُصْعُصِيَّةُ الخَلْفِيَّة

posterior scalene muscle العَضَلَةُ الأَخْمَعِيَّةُ الخَلْفِيَّة

posterior superior serratus muscle العَضَلَةُ المِنْشارِيَّةُ الخَلْفِيَّةُ العُلْوِيَّة

posterior tibial muscle العَضَلَةُ الظُّنْبُوبِيَّةُ الخَلْفِيَّة

preaxial muscle العَضَلَةُ أَمامَ مِحْوَرِ الطَّرَف

prevertebral muscles العَضَلاتُ أَمامَ الفِقْرات

procerus muscle العَضَلَةُ النّاحِلَة

pronator muscle round العَضَلَةُ الكابَّةُ المُدَوَّرَة

proper extensor muscle of fifth digit العَضَلَةُ المَخْصُوصَةُ للخِنْصَر

pterygopharyngeal muscle (pars pterygopharyngea musculi constrictoris pharyngis superioris) العَضَلَةُ الجَناحِيَّةُ البُلْعومِيَّة (الجُزْءُ الجَناحِيُّ البُلْعومِيُّ لِلعَضَلَةِ العُلْوِيَّةِ المُضَيِّقَةِ لِلبُلْعُوم)

pubicoperitoneal muscle (ligamentum interfoveolare) العَضَلَةُ العانِيَّةُ الصِّفاقِيَّة (الرِّباطُ بَيْنَ النُّقَيرات)

pubococcygeal muscle العَضَلَةُ العانِيَّةُ العُصْعُصِيَّة

puboprostatic muscle العَضَلَةُ العانِيَّةُ البروسْتاتِيَّة

puborectal muscle العَضَلَةُ العانِيَّةُ المُسْتَقِيمِيَّة

pubovaginal muscle العَضَلَةُ العانِيَّةُ المَهْبِلِيَّة

pubovesical muscle العَضَلَةُ العانِيَّةُ المَثانِيَّة

pyramidal muscle العَضَلَةُ الهَرَمِيَّة

pyramidal muscle of auricle العَضَلَةُ الهَرَمِيَّةُ للأُذُن

quadrate muscle of lower lip العَضَلَةُ المُرَبَّعَةُ للشَّفَةِ السُّفْلِيَّة

quadrate muscle of sole العَضَلَةُ المُرَبَّعَةُ الأَخْمَصِيَّة

quadrate muscle of thigh العَضَلَةُ المُرَبَّعَةُ الفَخِذِيَّة

quadrate muscle of upper lip العَضَلَةُ المُرَبَّعَةُ للشَّفَةِ العُلْوِية

quadrate pronator muscle العَضَلَةُ الكابَّةُ المُرَبَّعَة

quadriceps muscle of thigh العَضَلَةُ الرُّباعِيَّةُ الرُّؤوسِ الفَخِذِيَّة

rectococcygeus muscle العَضَلَةُ المُسْتَقِيمِيَّةُ العُصْعُصِيَّة

rectourethral muscle العَضَلَةُ المُسْتَقِيمِيَّةُ الإِحْلِيلِيَّة

rectouterine muscle العَضَلَةُ المُسْتَقِيمِيَّةُ الرَّحِمِيَّة

rectovesical muscle العَضَلَةُ المُسْتَقِيمِيَّةُ المَثانِيَّة

red muscle عَضَلَةٌ حَمْراء

Reisseisen's muscles عَضَلاتُ ريسيسن (العَضَلاتُ المَلْساءُ للقُصَيبات)

ribbon muscles (musculi infrahyoidei) العَضَلاتُ الشَّرِيطِيَّة (العَضَلاتُ تَحْتَ اللامِيَّة)

rider's muscles عَضَلاتُ الفارِس (العَضَلاتُ المُقَرِّبَةُ لِلفَخِذ)

Riolan's muscle (1. musculus cremaster 2. ciliary muscle) عَضَلَةُ ريولان (1. العَضَلَةُ المُشَمِّرَةُ 2. العَضَلَةُ الهُدْبِيَّة)

risorius muscle العَضَلَةُ الضَّحِكِيَّة

rotator muscle العَضَلَةُ المُدِيرَة

rotator muscles of neck العَضَلاتُ المُدِيرَةُ للرَّقَبَة

rotator muscles of thorax العَضَلاتُ المُدِيرَةُ للصَّدْر

Rouget's muscle عَضَلَةُ روجيه (الجُزْءُ المُدَوَّرُ مِنَ العَضَلَةِ الهُدْبِيَّة)

Ruysch's muscle عَضَلَةُ رويش (النَّسِيجُ العَضَلِيُّ لِقاعِ الرَّحِم)

sacrospinal muscle (musculus erector spinae)

short flexor muscle of toes العَضَلَةُ القَصيرَةُ المُثْنِيَةُ لأَصَابِعِ القَدَم
short levator muscles of ribs العَضَلاتُ القَصِيْرَةُ الرَّافِعَةُ للأَضْلاع
short palmar muscle العَضَلَةُ الرَّاحِيَّةُ القَصيرَة
short peroneal muscle العَضَلَةُ الشَّظَوِيَّةُ القَصيرَة
short rotator muscles العَضَلاتُ المُدِيرَةُ القَصيرَة
skeletal muscles العَضَلاتُ الهَيْكَلِيَّة
slow muscle (red muscle) عَضَلَةٌ بَطيئَة (عَضَلَةٌ حَمْرَاء)
smaller pectoral muscle العَضَلَةُ الصَّدْرِيَّةُ الصَّغيرَة
smaller psoas muscle العَضَلَةُ القَطَنِيَّةُ الصَّغيرَة
smallest adductor muscle العَضَلَةُ المُقَرِّبَةُ الصُّغْرَى
smallest scalene muscle العَضَلَةُ الأَخْمَعِيَّةُ الصُّغْرَى
smooth muscle عَضَلَةٌ مَلْساء
soleus muscle العَضَلَةُ النَّعْلِيَّة
somatic muscles (musculi skeleti) العضَلاتُ الجِسْمِيَّةُ (العَضَلاتُ الهَيْكَلِيَّة)
sphincter muscle عَضَلَةٌ مَصَرَّة
sphincter muscle of bile duct العَضَلَةُ المَصَرَّةُ لقَناةِ الصَّفْراء
sphincter muscle of hepatopancreatic ampulla العَضَلَةُ المَصَرَّةُ للأُمْبُولَةِ الكَبِدِيَّةِ البَنْكِرْياسِيَّة
sphincter muscle of membranous urethra العَضَلَةُ المَصَرَّةُ للإحْليلِ الغِشَائِيّ
sphincter muscle of pupil العَضَلَةُ المَصَرَّةُ للحَدَقَة
sphincter muscle of pylorus العَضَلَةُ المَصَرَّةُ للبَوَّاب
sphincter muscle of urethra العَضَلَةُ المَصَرَّةُ للإحْليل
sphincter muscle of urinary bladder العَضَلَةُ المَصَرَّةُ للمَثانَة
spinal muscle العَضَلَةُ الشَّوْكِيَّة
splenius muscle of head العَضَلَةُ الطَّاحِلَةُ الرَّأْسِيَّة
splenius muscle of neck العَضَلَةُ الطَّاحِلَةُ العُنُقِيَّة
stapedius muscle العَضَلَةُ الرِّكابِيَّة
sternal muscle العَضَلَةُ القَصِّيَّة
sternocleidomastoid muscle العَضَلَةُ القَصِّيَّةُ التَّرْقُوِيَّةُ الخُشَّائِيَّة

العَضَلَةُ العَجُزِيَّةُ الشَّوْكِيَّة (العَضَلَةُ النَّاصِبَةُ للسَّناسِن)
salpingopharyngeal muscle العَضَلَةُ النَّفيرِيَّةُ البُلْعومِيَّة
Santorini's muscle (1. musculus risorius 2. musculus incisurae helicis) عَضَلَةُ سانتوريني (1. العَضَلَةُ الضَّحِكِيَّةُ 2. العَضَلَةُ الثَّلَمِيَّةُ الحِتارِيَّة)
sartorius muscle العَضَلَةُ الخَيَّاطِيَّة
semimembranous muscle العَضَلَةُ الغِشائِيَّةُ النِّصْف
semispinal muscle العَضَلَةُ الشَّوْكِيَّةُ النِّصْفِيَّة
semispinal muscle of head العَضَلَةُ الشَّوْكِيَّةُ النِّصْفِيَّةُ للرَّأْس
semispinal muscle of neck العَضَلَةُ الشَّوْكِيَّةُ النِّصْفِيَّةُ للرَّقَبَة
semispinal muscle of thorax العَضَلَةُ الشَّوْكِيَّةُ النِّصْفِيَّةُ للصَّدْر
semitendinous muscle العَضَلَةُ الوَتَرِيَّةُ النِّصْف
septal papillary muscles of right ventricle العَضَلاتُ الحَلَمِيَّةُ الحَاجِزِيَّةُ للبُطَينِ الأَيمَن
short abductor muscle of thumb العَضَلَةُ القَصيرَةُ المُبَعِّدَةُ لإبْهامِ اليَد
short adductor muscle العَضَلَةُ المُقَرِّبَةُ القَصيرَة
short anconeus muscle العَضَلَةُ المِرْفَقِيَّةُ القَصيرَة
short extensor muscle of great toe العَضَلَةُ القَصيرَةُ الباسِطَةُ لإبْهامِ القَدَم
short extensor muscle of thumb العَضَلَةُ الباسِطَةُ القَصيرَةُ لإبْهامِ اليَد
short extensor muscle of toes العَضَلَةُ الباسِطَةُ القَصيرَةُ لأَصَابِعِ القَدَم
short fibular muscle العَضَلَةُ الشَّظَوِيَّةُ القَصيرَة
short flexor muscle of great toe العَضَلَةُ القَصيرَةُ المُثْنِيَةُ لإبْهامِ القَدَم
short flexor muscle of little finger العَضَلَةُ القَصيرَةُ المُثْنِيَةُ للخِنْصَر
short flexor muscle of little toe العَضَلَةُ القَصيرَةُ المُثْنِيَةُ لخِنْصَرِ القَدَم
short flexor muscle of thumb العَضَلَةُ القَصيرَةُ المُثْنِيَةُ لإبْهامِ اليَد

sternohyoid muscle العَضَلَةُ القَصِّيَّةُ اللامِيَّة
sternomastoid muscle العَضَلَةُ القَصِّيَّةُ الخُشَّائِيَّة
sternothyroid muscle العَضَلَةُ القَصِّيَّةُ الدَّرَقِيَّة
strap muscles العَضَلاتُ الإساريَّة (لِلرَّقَبَة)
striated muscle (striped muscle) عَضَلَةٌ مُخَطَّطَة
striped muscle (musculus skeleti) عَضَلَةٌ مُخَطَّطَة (عَضَلَةٌ هَيْكَلِيَّة)
styloglossus muscle العَضَلَةُ الإبْرِيَّةُ اللِّسانِيَّة
stylohyoid muscle العَضَلَةُ الإبْرِيَّةُ اللامِيَّة
stylopharyngeus muscle العَضَلَةُ الإبْرِيَّةُ البُلْعومِيَّة
subclavius muscle العَضَلَةُ تَحْتَ التَّرْقُوة
subcostal muscle العَضَلَةُ تَحتَ الضِّلْع
subscapular muscle العَضَلَةُ تَحْتَ الكَتِف
subvertebral muscle العَضَلَةُ تَحتَ الفَقَار
superciliary depressor muscle العَضَلَةُ الخافِضَةُ للحاجِب
superficial flexor muscle of fingers العَضَلَةُ السَّطْحِيَّةُ المُثْنِيَةُ لإبْهامِ اليَد
superficial transverse muscle of perineum العَضَلَةُ المُسْتَعْرِضَةُ العِجانِيَّةُ السَّطْحِيَّة
superior auricular muscle العَضَلَةُ الأُذُنِيَّةُ العُلْوِيَّة
superior constrictor muscle of pharynx العَضَلَةُ المُضَيِّقَةُ البُلْعومِيَّةُ العُلْوِيَّة
superior gemellus muscle العَضَلَةُ التَّوأَمِيَّةُ العُلْوِيَّة
superior longitudinal muscle of tongue العَضَلَةُ الطُّولانِيَّةُ العُلْوِيَّةُ لِلِّسان
superior oblique muscle of eyeball العَضَلَةُ المائِلَةُ العُلْوِيَّةُ لِلمُقْلَة
superior tarsal muscle عَضَلَةُ تُرْسِ الجَفْنِ العُلْوِيّ
supinator muscle العَضَلَةُ الباسِطَة
suprahyoid muscles العَضَلاتُ فَوقَ اللاّمِيّ
supraspinous muscle العَضَلَةُ فَوْقَ الشَّوْك
suspensory muscle of duodenum العَضَلَةُ المُعَلِّقَةُ للاثْناعَشَرِيّ
synergic muscles, synergistic muscles عَضَلاتٌ مُتآزِرَة

temporal muscle العَضَلَةُ الصُّدْغِيَّة
temporoparietal muscle العَضَلَةُ الصُّدْغِيَّةُ الجِدارِيَّة
tensor muscle of fascia lata العَضَلَةُ المُوَتِّرَةُ لِلْفافَةِ العَرِيضَة
tensor muscle of tympanic membrane, tensor muscle of tympanum العَضَلَةُ المُوَتِّرَةُ لِغِشاءِ الطَّبْل
tensor muscle of velum palatinum العَضَلَةُ المُوَتِّرَةُ لِشِراعِ الحَنَك
teres major muscle العَضَلَةُ المُدَوَّرَةُ الكَبِيرَة
teres minor muscle العَضَلَةُ المُدَوَّرَةُ الصَّغِيرَة
thenar muscles (abductor-flexor muscles of the thumb) عَضلاتُ الرَّانِفَة (العَضَلَتان المُثْنِيَةُ والمُقَرِّبَةُ لإبْهامِ اليَد)
third fibular muscle, third peroneal muscle العَضَلَةُ الشَّظَوِيَّةُ الثَّالِثَة
thyroarytenoid muscle العَضَلَةُ الدَّرَقِيَّةُ الطِّرْجِهالِيَّة
thyroepiglottic muscle العَضَلَةُ الدَّرَقِيَّةُ اللِّسانَ مِزْمارِيَّة
thyrohyoid muscle العَضَلَةُ الدَّرَقِيَّةُ اللامِيَّة
thyropharyngeal muscle العَضَلَةُ الدَّرَقِيَّةُ البُلْعومِيَّة
tonic muscle عَضَلَةٌ مُوَتِّرَة
tracheal muscle العَضَلَةُ الرُّغامِيَّة
trachelomastoid muscle (musculus longissimus capitis) العَضَلَةُ الرَّقَبِيَّةُ الخُشَّائِيَّة (العَضَلَةُ الطُّولَى الرَّأْسِيَّة)
transverse arytenoid muscle العَضَلَةُ الطِّرْجِهالِيَّةُ المُسْتَعْرِضَة
transverse muscle of abdomen العَضَلَةُ المُسْتَعْرِضَةُ البَطْنِيَّة
transverse muscle of auricle العَضَلَةُ المُسْتَعْرِضَةُ الأُذُنِيَّة
transverse muscle of chin العَضَلَةُ المُسْتَعْرِضَةُ الذَّقْنِيَّة
transverse muscle of nape العَضَلَةُ المُسْتَعْرِضَةُ القَفَوِيَّة
transverse muscle of thorax العَضَلَةُ المُسْتَعْرِضَةُ الصَّدْرِيَّة
transverse muscle of tongue العَضَلَةُ المُسْتَعْرِضَةُ اللِّسانِيَّة
transversospinal muscle العَضَلَةُ المُسْتَعْرِضَةُ الشَّوكِيَّة

trapezius muscle العَضَلَةُ شِبْهُ المُنْحَرِفَة
triangular muscle (musculus triangularis) العَضَلَةُ المُثَلَّثَة
triceps muscle of arm العَضَلَةُ الثُّلاثِيَّةُ الرُّؤوسِ العَضُدِيَّة
triceps muscle of calf العَضَلَةُ الثُّلاثِيَّةُ الرُّؤوسِ الرَّبْلِيَّة
twitch muscle عَضَلَةٌ نَفْضِيَّة
unipennate muscle العَضَلَةُ الأُحادِيَّةُ الوَتَر
unitary muscle عَضَلَةٌ وَحْدَوِيَّة
unstriated muscle (involuntary muscle) عَضَلَةٌ لامُخَطَّطَة (عَضَلَةٌ لاإرادِيَّة)
ventral sacrococcygeal muscle العَضَلَةُ العَجُزِيَّةُ العُصْعُصِيَّةُ البَطْنانِيَّة
vertical muscle of tongue عَضَلَةُ اللِّسانِ العَمودِيَّة
vestigial muscle عَضَلَةٌ أثارِيَّة
visceral muscle عَضَلَةٌ حَشَوِيَّة
vocal muscle العَضَلَةُ الصَّوتِيَّة
volar interosseous muscles العَضَلاتُ الرَّاحِيَّةُ بين العِظام
voluntary muscle عَضَلَةٌ إرادِيَّة
white muscle عَضَلَةٌ بَيضاء
Wilson's muscle (musculus sphincter urethrae) عَضَلَةُ ويلسون (العَضَلَةُ المَصَرَّةُ الإحْليلِيَّة)
yoked muscles عَضَلاتٌ مُقْتَرِنَة
zygomatic muscle العَضَلَةُ الوَجْنِيَّة

muscular; muscularis **عَضَلِيّ**

muscular coat (tunica muscularis) الغِلالَةُ العَضَلِيَّة
muscular funnel القِمْعُ العَضَلِيّ (العضلات العين)
muscular layer of fallopian tube الطَّبَقَةُ العَضَلِيَّةُ الأُبوق
muscular mass الكُتْلَةُ العَضَلِيَّة
muscular segment (myotome) قِطْعَةٌ عَضَلِيَّة (بَضْعَةٌ عَضَلِيَّة)
muscular sulcus of tympanic cavity التَّلَمُ المَفْصِلِيُّ للجَوفِ الطَّبْلِيّ
muscular system الجِهازُ العَضَلِيّ
muscular triangle المُثَلَّثُ العَضَلِيّ
muscular tubercle of atlas (tuberculum anterius atlantis) الحُدَيبَةُ العَضَلِيَّةُ للفَهْقَة (الحُدَيبَةُ الأَمامِيَّةُ للفَهْقَة)
muscular tunic (tunica muscularis) الغِلالَةُ العَضَلِيَّة

muscularis external (tunica muscularis) **ظاهِرُ العَضَلَة** (الغِلالَةُ العَضَلِيَّة)

musculi TA [pl. musculus] **عَضَلات** [ف: عَضَلَه]

musculi abdominis TA العَضَلاتُ البَطْنِيَّة
musculi arrectores pilorum TA العَضَلاتُ المُقِفَّةُ للشَّعْر
musculi auricularii TA عَضَلاتُ الأُذُن
musculi bulbi TA عَضَلاتُ المُقْلَة
musculi capitis TA عَضَلاتُ الرَّأس
musculi coccygei العَضَلاتُ العُصْعُصِيَّة
musculi colli TA العَضَلاتُ الرَّقَبِيَّة
musculi diaphragmatis pelvis TA العَضَلاتُ الحِجابِيَّةُ الحَوْضِيَّة
musculi diaphragmatis urogenitalis TA العَضَلاتُ الحِجابِيَّةُ البَوْلِيَّةُ التَّناسُلِيَّة
musculi dorsi TA عَضَلاتُ الظَّهر
musculi extremitatis inferioris عَضَلاتُ الطَّرَفِ السُّفْلِيّ
musculi extremitatis superioris عَضَلاتُ الطَّرَفِ العُلْوِيّ
musculi faciales et masticatories العَضَلاتُ الوَجْهِيَّةُ والمَضْغِيَّة
musculi incisivi labii inferioris العَضَلاتُ القاطِعِيَّةُ للشَّفَةِ السُّفْلِيَّة
musculi incisivi labii superioris العَضَلاتُ القاطِعِيَّةُ للشَّفَةِ العُلْوِيَّة
musculi infracostales (musculi subcostales) العَضَلاتُ تَحْتَ الضِّلْعِيَّة
musculi infrahyoidei TA العَضَلَةُ تَحْتَ اللَّامِيَّة
musculi intercostales externi TA العَضَلاتُ الوَرْبِيَّةُ الظَّاهِرَة
musculi intercostales interni TA العَضَلاتُ الوَرْبِيَّةُ

الغائِرَة

musculi intercostales intimi TA العَضَلاَتُ الوَرْبِيَّةُ العَميقَة

musculi interossei dorsales manus TA العَضَلاَتُ الظَّهْرانِيَّةُ بَينَ عِظامِ اليَد

musculi interossei dorsales pedis TA العَضَلاَتُ الظَّهْرانِيَّةُ بَينَ عِظامِ القَدَم

musculi interossei palmares TA العَضَلاَتُ الرَّاحِيَّةُ بين العِظَام

musculi interossei plantares TA العَضَلاَتُ الأَخْمَصِيَّةُ بين العِظَام

musculi interossei volares العَضَلاتُ الرَّاحِيَّةُ بين العِظَام

musculi interspinales cervicis TA العَضَلاَتُ بَينَ الأَشْوَاكِ العُنُقِيَّة

musculi interspinales lumborum TA العَضَلاَتُ بَينَ الأَشْوَاكِ القَطَنِيَّة

musculi interspinales TA العَضَلاَتُ بَينَ الأَشْواكِ

musculi interspinales thoracis TA العَضَلاَتُ بَينَ الأَشْواكِ الصَّدْرِيَّه

musculi intertransversarii anteriores العَضَلاَتُ بَينَ المُسْتَعْرِضاتِ الصَّدْرِيَّةِ الأَمَامِيَّة

musculi intertransversarii anteriores cervicis TA العَضَلاَتُ الأَمامِيَّةُ بَينَ المُسْتَعْرِضاتِ الرَّقَبِيَّة

musculi intertransversarii laterales العَضَلاَتُ الوَحْشِيَّةُ بَينَ المُسْتَعْرِضاتِ

musculi intertransversarii laterales lumborum TA العَضَلاَتُ الوَحْشِيَّةُ بَينَ المُسْتَعْرِضاتِ القَطَنِيَّة

musculi intertransversarii mediales العَضَلاَتُ الإِنْسِيَّةُ بَينَ المُسْتَعْرِضاتِ

musculi intertransversarii mediales lumborum TA العَضَلاَتُ الإِنْسِيَّةُ بَينَ المُسْتَعْرِضاتِ القَطَنِيَّة

musculi intertransversarii TA العَضَلاَتُ بَينَ المُسْتَعْرِضاتِ

musculi intertransversarii posteriores العَضَلاَتُ الخَلْفِيَّةُ بَينَ المُسْتَعْرِضاتِ

musculi intertransversarii posteriores cervicis TA العَضَلاَتُ الخَلْفِيَّةُ بَينَ المُسْتَعْرِضاتِ الرَّقَبِيَّة

musculi intertransversarii thoracis TA العَضَلاَتُ بَينَ المُسْتَعْرِضاتِ الصَّدْرِيَّة

musculi laryngis TA عَضَلاَتُ الحَنْجَرَة

musculi levatores costarum breves TA العَضَلاَتُ القَصيرَةُ الرَّافِعَةُ للأَضْلاع

musculi levatores costarum longi TA العَضَلاَتُ الطَّويلَةُ الرَّافِعَةُ للأَضْلاع

musculi levatores costarum TA العَضَلاَتُ الرَّافِعَةُ للأَضْلاع

musculi linguae TA عَضَلاَتُ اللِّسان

musculi lumbricales manus TA العَضَلاَتُ الخَراطينِيَّةُ لليَد

musculi lumbricales pedis TA العَضَلاَتُ الخَراطينِيَّةُ للقدم

musculi membri inferioris TA عَضَلاَتُ الطَّرَفَينِ السُّفْلِيَّين

musculi membri superioris TA عَضَلاَتُ الطَّرَفَينِ العُلْوِيَّين

musculi multifidi TA العَضَلاَتُ العَديدَةُ الفُلوح

musculi oculi عَضَلاَتُ المُقْلَة

musculi ossiculorum auditoriorum TA عَضَلاَتُ عُظَيْماتِ الأُذُن

musculi ossis hyoidei عَضَلاَتُ العَظْمِ اللاَّمِيّ

musculi palati TA عَضَلاَتُ الحَنَك

musculi palati et faucium TA عَضَلاَتُ الحَنَكِ والحَلْق

musculi papillares TA العَضَلاَتُ الحُلَيْمِيَّة

musculi papillares septales ventriculi dextri TA العَضَلاَتُ الحُلَيْمِيَّةُ الحاجِزِيَّةُ للبُطَيْنِ الأَيمَن

musculi pectinati TA العَضَلاَتُ المُشْطِيَّة

musculi perineales TA, musculi perinei TA العَضَلاَتُ العِجانِيَّة

musculi rotatores TA العَضَلاَتُ المُدِيْرَة

musculi rotatores breves العَضَلاَتُ المُدِيْرَةُ القَصيرَة

musculi rotatores cervicis TA العَضَلاَتُ المُدِيْرَةُ الرَّقَبِيَّة
musculi rotatores longi العَضَلاَتُ المُدِيْرَةُ الطَّوِيلَة
musculi rotatores lumborum TA العَضَلاَتُ المُدِيْرَةُ القَطَنِيَّة
musculi rotatores thoracis TA العَضَلاَتُ المُدِيْرَةُ الصَّدْرِيَّة
musculi skeleti TA العَضَلاَتُ الهَيْكَلِيَّة
musculi subcostales TA العَضَلاَتُ تَحْتَ الضِّلْعِيَّة
musculi suboccipitales TA العَضَلاَتُ تَحْتَ القَذالِيَّة
musculi suprahyoidei TA العَضَلاَتُ فَوقَ اللاَّمِيّ
musculi thoracis TA العَضَلاَتُ الصَّدْرِيَّة

musculo- سابقة بمعنى **عَضَلِيّ**

musculoaponeurotic **عَضَلِيٌّ سِفاقِيّ**

musculocutaneous **عَضَلِيٌّ جِلْدِيّ**
musculocutaneous nerve العَصَبُ العَضَلِيُّ الجِلْدِيّ
musculocutaneous nerve of foot العَصَبُ العَضَلِيُّ الجِلْدِيُّ القَدَمِيّ
musculocutaneous nerve of leg العَصَبُ العَضَلِيُّ الجِلْدِيُّ السَّاقِيّ

musculodermic **عَضَلِيٌّ جِلْدِيّ**

musculoelastic **عَضَلِيٌّ مَرِن**

musculofascial **عَضَلِيٌّ لِفافِيّ**

musculofibrous **عضَلِيٌّ لِيفِيّ**

musculointestinal **عَضَلِيٌّ مِعَوِيّ**

musculomembranous **عَضَلِيٌّ غِشائِيّ**

musculophrenic **عَضَلِيٌّ حِجابِيّ**
musculophrenic artery الشِّرْيانُ العَضَلِيُّ الحِجابِيّ

musculorachidian **1. عَضَلِيٌّ نُخاعِيّ 2. عَضَلِيٌّ شَوْكِيّ**

musculoskeletal **عَضَلِيٌّ هَيكَلِي**
musculoskeletal system الجِهازُ العَضَلِيُّ الهَيكَلِيّ

musculospiral **عَضَلِيٌّ حَلَزوني**
musculospiral groove (sulcus nervi radialis) التَّلَمُ العَضَلِيُّ الحَلَزونِيّ (تَلَمُ العَصَبِ الكُعْبُرِيّ)

musculospiralis (nervus radialis) **العَصَبُ العَضَلِيُّ الحَلَزونِيّ** (العَصَبُ الكُعْبُرِيّ)

musculotegumentary **عَضَلِيٌّ جِلْدِيّ**

musculotendinous **عَضَلِيٌّ وَتَرِيّ**
musculotendinous cuff كُفَّةٌ عَضَلِيَّةٌ وَتَرِيَّة

musculotonic متعلق **بالتَوَتُّرِ العَضَلِيّ**

musculus TA [pl. musculi] **عَضَلَة** [ج: عَضَلات]
musculus abductor digiti minimi manus TA العَضَلَةُ المُبَعِّدَةُ لِخِنْصَرِ اليَد
musculus abductor digiti minimi pedis TA العَضَلَةُ المُبَعِّدَةُ لِخِنْصَرِ القَدَم
musculus abductor digiti quinti manus العَضَلَةُ المُبَعِّدَةُ لِخِنْصَرِ اليَدِ
musculus abductor digiti quinti pedis العَضَلَةُ المُبَعِّدَةُ لِخِنْصَرِ القَدَم
musculus abductor hallucis TA العَضَلَةُ المُبَعِّدَةُ لإِبهامِ القَدِم
musculus abductor pollicis brevis TA العَضَلَةُ القَصيرَةُ المُبَعِّدَةُ لإِبْهامِ اليَد
musculus abductor pollicis longus TA العَضَلَةُ الطَّويلَةُ المُبَعِّدَةُ لإِبْهامِ اليَدِ
musculus adductor brevis TA العَضَلَةُ المُقَرِّبَةُ القَصيرَة
musculus adductor hallucis TA العَضَلَةُ المُقَرِّبَةُ لإِبهامِ القَدَم
musculus adductor longus TA العَضَلَةُ المُقَرِّبَةُ الطَّويلَة
musculus adductor magnus TA العَضَلَةُ المُقَرِّبَةُ الكَبيرَة
musculus adductor minimus TA العَضَلَةُ المُقَرِّبَةُ القَصيرَة
musculus adductor pollicis TA لعَضَلَةُ المُقَرِّبَةُ لإِبْهامِ اليَدِ
musculus anconeus TA العَضَلَةُ المِرْفَقِيَّة
musculus antitragicus TA عَضَلَةُ المَرْزَة
musculus articularis cubiti TA عَضَلَةُ مَفْصِلِ المِرْفَق
musculus articularis genus TA عَضَلَةُ مَفْصِلِ الرُّكْبَة

musculus articularis TA عَضَلَةٌ مَفْصِلِيَّة

musculus aryepiglotticus TA العَضَلَةُ الطِّرْجِهالِيَّةُ اللِّسَانَ مِزْمَارِيَّة

musculus arytenoideus obliquus العَضَلَةُ الطِّرْجِهالِيَّةُ المائِلَة

musculus arytenoideus obliquus TA العَضَلَةُ الطِّرْجِهالِيَّةُ المائِلَة

musculus arytenoideus transversus العَضَلَةُ الطِّرْجِهالِيَّةُ المُسْتَعْرِضَة

musculus arytenoideus transversus TA العَضَلَةُ الطِّرْجِهالِيَّةُ المُسْتَعْرِضَة

musculus auricularis anterior TA العَضَلَةُ الأُذُنِيَّةُ الأَمامِيَّة

musculus auricularis posterior TA العَضَلَةُ الأُذُنِيَّةُ الخَلْفِيَّة

musculus auricularis superior TA العَضَلَةُ الأُذُنِيَّةُ العُلْوِيَّة

musculus biceps brachii TA العَضَلَةُ ذاتُ الرَّأْسَينِ العَضُدِيَّة

musculus biceps femoris TA العَضَلَةُ ذاتُ الرَّأْسَينِ الفَخِذِيَّة

musculus bipennatus TA العَضَلَةُ ذاتُ الوَتَرَين

musculus brachialis TA العَضَلَةُ العَضُدِيَّة

musculus brachioradialis TA العَضَلَةُ العَضُدِيَّةُ الكُعْبُرِيَّة

musculus broncho-esophageus TA العَضَلَةُ القَصَبِيَّةُ المَرِيئِيَّة

musculus buccinator TA العَضَلَةُ المُبَوِّقَة

musculus buccopharyngeus العَضَلَةُ الشِّدْقِيَّةُ البُلْعومِيَّة

musculus bulbocavernosus العَضَلَةُ البَصَلِيَّةُ الكَهْفِيَّة

musculus bulbospongiosus TA العَضَلَةُ البَصَلِيَّةُ الإِسْفَنْجِيَّة

musculus ceratocricoideus TA العَضَلَةُ القَرْنِيَّةُ الدَّرَقِيَّةُ الحَلَقِيَّة

musculus ceratopharyngeus (pars ceratopharyngea musculi constrictoris pharyngis medii) العَضَلَةُ القَرْنِيَّةُ البُلْعومِيَّة (الجُزْءُ القَرْنِيُّ البُلْعومِيُّ لِلعَضَلَةِ الوُسْطى المُضَيِّقَةِ لِلبُلْعوم)

musculus chondroglossus TA العَضَلَةُ الغُضْروفِيَّةُ اللِّسانِيَّة

musculus chondropharyngeus (pars chondropharyngea musculi constrictoris pharyngis medii) العَضَلَةُ الغُضْروفِيَّةُ البُلْعومِيَّة (الجُزْءُ الغُضْروفِيُّ البُلْعومِيُّ لِلعَضَلَةِ الوُسْطى المُضَيِّقَةِ لِلبُلْعوم)

musculus ciliaris TA العَضَلَةُ الهَدَبِيَّة

musculus coccygeus TA العَضَلَةُ العُصْعُصِيَّة

musculus compressor naris (pars transversus musculi nasalis) العَضَلَةُ المُعَصِّرَةُ لِلمَنْخِرِ (الجُزْءُ المُسْتَعْرِضُ لِلعَضَلاتِ الأَنْفِيَّة)

musculus constrictor pharyngis inferior TA العَضَلَةُ المُضَيِّقَةُ البُلْعومِيَّةُ السُّفْلِيَّة

musculus constrictor pharyngis medius TA العَضَلَةُ المُضَيِّقَةُ البُلْعومِيَّةُ الوُسْطى

musculus constrictor pharyngis superior TA العَضَلَةُ المُضَيِّقَةُ البُلْعومِيَّةُ العُلْوِيَّة

musculus coracobrachialis TA العَضَلَةُ الغُرابِيَّةُ العَضُدِيَّة

musculus corrugator supercilii TA العَضَلَةُ المُغَضِّنَةُ لِلحاجِب

musculus cremaster TA العَضَلَةُ المُشَمِّرَة

musculus cricoarytenoideus lateralis TA العَضَلَةُ الحِلْقِيَّةُ الطِّرْجِهالِيَّةُ الوَحْشِيَّة

musculus cricoarytenoideus posterior TA العَضَلَةُ الحِلْقِيَّةُ الطِّرْجِهالِيَّةُ الخَلْفِيَّة

musculus cricopharyngeus (pars cricopharyngea musculi constrictoris pharyngis inferioris) العَضَلَةُ الحِلْقِيَّةُ البُلْعومِيَّة (الجُزْءُ الحِلْقِيُّ البُلْعومِيُّ لِلعَضَلَةِ البُلْعومِيَّةِ المُضَيِّقَةِ السُّفْلِيَّة)

musculus cricothyroideus TA العَضَلَةُ الحِلْقِيَّةُ الدَّرَقِيَّة

musculus cruciatus TA عَضَلَةٌ مُتَصالِبَةُ الأَلْياف

musculus cutaneus TA عَضَلَةٌ جِلْدِيَّة

musculus dartos TA العَضَلَةُ السَّلْخِيَّة

musculus deltoideus TA العَضَلَةُ الدَّالِيَّة
musculus depressor anguli oris TA العَضَلَةُ الخافِضَةُ لزاوِيَةِ الفَم
musculus depressor labii inferioris TA لعَضَلَةُ الخافِضَةُ للشَّفَةِ السُّفْلِيَّة
musculus depressor septi nasi TA العَضَلَةُ الخافِضَةُ لحَاجِزِ الأَنْف
musculus depressor supercilii TA لعَضَلَةُ الخافِضَةُ للحَاجِب
musculus detrusor vesicae TA العَضَلَةُ النَّافِضَةُ المَثانِيَّة
musculus digastricus TA العَضَلَةُ ذاتُ البَطْنَين
musculus dilator naris (pars alaris musculi nasalis) العَضَلَةُ المُوَسِّعَةُ للمَنْخِر (الجُزْءُ الجَناحِيُّ للعَضَلَةِ الأَنْفِيَّة)
musculus dilator pupillae TA العَضَلَةُ المُوَسِّعَةُ للحَدَقَة
musculus epicranius TA عَضَلَةُ الفَرْوَة
musculus epitrochleoanconaeus العَضَلَةُ البُكَيْرِيَّةُ المِرْفَقِيَّة
musculus erector spinae TA العَضَلَةُ النَّاصِبَةُ للسَّنَاسِن
musculus extensor carpi radialis brevis TA العَضَلَةُ الكُعْبُرِيَّةُ القَصيرَةُ الباسِطَةُ للرُّسْغ
musculus extensor carpi radialis longus TA العَضَلَةُ الكُعْبُرِيَّةُ الطَّويلَةُ الباسِطَةُ للرُّسُغ
musculus extensor carpi ulnaris TA العَضَلَةُ الزَّنْدِيَّةُ الباسِطَةُ للرُّسُغ
musculus extensor digiti minimi TA, musculus extensor digiti quinti proprius العَضَلَةُ البـسِطَةُ لِلخِنْصَر
musculus extensor digitorum brevis TA العَضَلَةُ الباسِطَةُ القَصيرَةُ للأَصابع
musculus extensor digitorum communis العَضَلَةُ الباسِطَةُ الأَصْلِيَّةُ للأَصابع
musculus extensor digitorum longus TA العَضَلَةُ الباسِطَةُ الطَّويلَةُ للأَصابع
musculus extensor digitorum TA العَضَلَةُ الباسِطَةُ للأَصابع
musculus extensor hallucis brevis TA العَضَلَةُ الباسِطَةُ القَصيرَةُ لإِبْهامِ القَدَم
musculus extensor hallucis longus TA العَضَلَةُ الباسِطَةُ الطَّويلَةُ لإِبْهامِ القَدَم
musculus extensor indicis TA العَضَلَةُ الباسِطَةُ للسَّبَّابَة
musculus extensor indicis proprius العَضَلَةُ الباسِطَةُ المَخْصُوصَةُ للسَّبَّابَة
musculus extensor pollicis brevis TA العَضَلَةُ الباسِطَةُ القَصيرَةُ لإِبْهَامِ اليَدِ
musculus extensor pollicis longus TA العَضَلَةُ الباسِطَةُ الطَّويلَةُ لإِبْهامِ اليَدِ
musculus fibularis brevis TA العَضَلَةُ الشَّظَوِيَّةُ القَصيرَة
musculus fibularis longus TA العَضَلَةُ الشَّظَوِيَّةُ الطَويلَة
musculus fibularis tertius TA العَضَلَةُ الشَّظَوِيَّةُ الثَّالِثَة
musculus fixator baseos stapedis العَضَلَةُ المُثَبِّتَةُ لقاعِدَةِ الرِّكابِيّ
musculus flexor carpi radialis TA العَضَلَةُ المُثْنِيَةُ الكُعْبُرِيَّةُ للرُّسُغ
musculus flexor carpi ulnaris TA العَضَلَةُ المُثْنِيَةُ الزَّنْدِيَّةُ للرُّسُغ
musculus flexor digiti minimi brevis manus TA العَضَلَةُ المُثْنِيَةُ القَصيرَةُ لخِنْصرِ اليَد
musculus flexor digiti minimi brevis pedis TA العَضَلَةُ المُثْنِيَةُ القَصيرَةُ لخِنْصَرِ القَدَم
musculus flexor digiti quinti brevis manus العَضَلَةُ المُثْنِيَةُ القَصيرَةُ لخِنْصَرِ اليَدِ
musculus flexor digiti quinti brevis pedis العَضَلَةُ المُثْنِيَةُ القَصيرَةُ لخِنْصَرِ القَدَم
musculus flexor digitorum brevis TA العَضَلَةُ المُثْنِيَةُ القَصيرَةُ للأَصَابع
musculus flexor digitorum longus TA العَضَلَةُ المُثْنِيَةُ الطَويلَةُ للأَصَابِع

musculus helicis major TA العَضَلَةُ الحِتارِيَّةُ الكَبيرَة
musculus helicis minor TA العَضَلَةُ الحِتارِيَّةُ الصَّغيرَة
musculus hyoglossus TA العَضَلَةُ اللاَّمِيَّةُ اللِّسانِيَّة
musculus iliacus TA العَضَلَةُ الحَرْقَفِيَّة
musculus iliococcygeus TA العَضَلَةُ الحَرْقَفِيَّةُ العُصْعُصِيَّة
musculus iliocostalis cervicis TA العَضَلَةُ الحَرْقَفِيَّةُ الضِّلْعِيَّةُ الرَّقَبِيَّة
musculus iliocostalis dorsi العَضَلَةُ الحَرْقَفِيَّةُ الضِّلْعِيَّةُ الصَدْرِيَّة
musculus iliocostalis lumborum TA العَضَلَةُ الحَرْقَفِيَّةُ الضِّلْعِيَّةُ القَطَنِيَّة
musculus iliocostalis TA العَضَلَةُ الحَرْقَفِيَّةُ الضِّلْعِيَّة
musculus iliocostalis thoracis TA العَضَلَةُ الحَرْقَفِيَّةُ الضِّلْعِيَّةُ الصَّدْرِيَّة
musculus iliopsoas TA العَضَلَةُ الحَرْقَفِيَّةُ القَطَنِيَّة
musculus incisurae helicis (Santorini) العَضَلَةُ الثُّلْمِيَّةُ الحِتارِيَّة
musculus incisurae helicis TA العَضَلَةُ الثُّلْمِيَّةُ الحِتارِيَّة
musculus infraspinatus TA العَضَلَةُ تَحْتَ الشَّوْكِيَّة
musculus ischiocavernosus TA العَضَلَةُ الإِسْكِيَّةُ الكَهْفِيَّة
musculus latissimus dorsi TA العَضَلَةُ العَريضَةُ الظَّهْرِيَّة
musculus levator alae nasi العَضَلَةُ الرَّافِعَةُ لِجَناحِ الأَنْف
musculus levator anguli oris TA العَضَلَةُ الرَّافِعَةُ لزاوِيَةِ الفَم
musculus levator ani TA العَضَلَةُ الرَّافِعَةُ للشَّرج
musculus levator glandulae thyreoideae العَضَلَةُ الرَّافِعَةُ للغُدَّةِ الدَّرَقِيَّة
musculus levator glandulae thyroideae TA العَضَلَةُ الرَّافِعَةُ للغُدَّةِ الدَّرَقِيَّة
musculus levator labii superioris alaeque nasi TA العَضَلَةُ الرَّافِعَةُ للشَّفَةِ العُلْوِيَّةِ وَجَناحِ الأَنْف

musculus flexor digitorum profundus TA العَضَلَةُ المُثْنِيَةُ العَميقَةُ للأَصَابِع
musculus flexor digitorum sublimis, musculus flexor digitorum superficialis TA العَضَلَةُ المُثْنِيَةُ السَّطْحِيَّةُ للأَصَابِع
musculus flexor hallucis brevis TA العَضَلَةُ المُثْنِيَةُ القَصيرَةُ لإِبْهامِ القَدَم
musculus flexor hallucis longus TA العَضَلَةُ المُثْنِيَةُ الطَّويلَةُ لإِبْهامِ القَدَم
musculus flexor pollicis brevis TA العَضَلَةُ المُثْنِيَةُ القَصيرَةُ لإِبْهامِ اليَدِ
musculus flexor pollicis longus TA العَضَلَةُ المُثْنِيَةُ الطَّويلَةُ لإِبْهامِ اليَدِ
musculus flexor tarsi العَضَلَةُ المُثْنِيَةُ للكاحِل
musculus frontalis (venter frontalis musculi occipitofrontalis) العَضَلَةُ الجَبْهِيَّة (البَطْنُ الجَبْهِيُّ لِلعَضَلَةِ الجَبْهِيَّةِ القَذالِيَّة)
musculus fusiformis TA العَضَلَةُ المِغْزَلِيَّة
musculus gastrocnemius TA عَضَلَةُ السَّاق
musculus gemellus inferior TA العَضَلَةُ التَّوْأَمِيَّةُ السُّفْلِيَّة
musculus gemellus superior TA العَضَلَةُ التَّوْأَمِيَّةُ العُلْوِيَّة
musculus genioglossus TA العَضَلَةُ الذَّقْنِيَّةُ اللِّسانِيَّة
musculus geniohyoideus TA العَضَلَةُ الذَّقْنِيَّةُ اللاَّمِيَّة
musculus glossopharyngeus (pars glossopharyngea musculi constrictoris pharyngis superioris) العَضَلَةُ اللِّسانِيَّةُ البُلْعومِيَّة (الجُزْءُ اللِّسانِيُّ البُلْعومِيُّ لِلعَضَلَةِ البُلْعومِيَّةِ المُضَيِّقَةِ العُلْوِيَّة)
musculus gluteus maximus TA العَضَلَةُ الأَلْوِيَّةُ الكُبْرَى
musculus gluteus medius TA العَضَلَةُ الأَلْوِيَّةُ الوُسْطَى
musculus gluteus *minimus* TA العَضَلَةُ الأَلْوِيَّةُ الصُّغْرَى
musculus gluteus quartus العَضَلَةُ الأَلْوِيَّةُ الرَّابعة
musculus gracilis TA العَضَلَةُ النَّاحِلَةُ (الرَّشيقَة)

musculus levator labii superioris TA العَضَلَةُ الرَّافِعَةُ للشَّفَةِ العُلْوِيَّة
musculus levator palpebrae superioris TA العَضَلَةُ الرَّافِعَةُ للجَفنِ العُلْوِيّ
musculus levator prostatae TA العَضَلَةُ الرَّافِعَةُ للبرَوسْتاتَة
musculus levator scapulae TA العَضَلَةُ الرَّافِعَةُ للكَتِف
musculus levator veli palatini TA العَضَلَةُ الرَّافِعَةُ لشِراعِ الحَنَك
musculus longissimus TA العَضَلَةُ الطُّولَى
musculus longissimus capitis TA العَضَلَةُ الطُّولَى الرَّأْسِيَّة
musculus longissimus cervicis TA العَضَلَةُ الطُّولَى الرَّقَبِيَّة
musculus longissimus thoracis TA العَضَلَةُ الطُّولَى الصَّدْرِيَّة
musculus longitudinalis inferior linguae TA العَضَلَةُ الطُّولانِيَّةُ السُّفْلِيَّةُ اللِّسانِيَّة
musculus longitudinalis superior linguae TA العَضَلَةُ الطُّولانِيَّةُ العُلْوِيَّةُ اللِّسانِيَّة
musculus longus capitis TA العَضَلَةُ الطَّوِيلَةُ الرَّأْسِيَّة
musculus longus colli TA العَضَلَةُ الطَّوِيلَةُ الرَّقَبِيَّة
musculus masseter TA العَضَلَةُ الماضِغَة
musculus mentalis TA العَضَلَةُ الذَّقَنِيَّة
musculus multipennatus TA العَضَلَةُ المُتَعَدِّدَةُ الأَوْتار
musculus mylohyoideus TA العَضَلَةُ الضِّرْسِيَّةُ اللَّامِيَّة
musculus nasalis TA العَضَلَةُ الأَنْفِيَّة
musculus obliquus auriculae TA العَضَلَةُ المائِلَةُ الأُذُنِيَّة
musculus obliquus capitis inferior TA العَضَلَةُ المائِلَةُ السُّفْلِيَّةُ للرَّأس
musculus obliquus capitis superior TA العَضَلَةُ المائِلَةُ العُلْوِيَّةُ للرَّأس
musculus obliquus externus abdominis TA العَضَلَةُ المائِلَةُ الظَّاهِرَةُ للبَطْن
musculus obliquus inferior bulbi TA, musculus obliquus inferior oculi العَضَلَةُ المائِلَةُ السُّفْلِيَّةُ للمُقْلَة
musculus obliquus internus abdominis TA العَضَلَةُ المائِلَةُ الغائِرَةُ للبَطْن
musculus obliquus superior bulbi TA العَضَلَةُ المائِلَةُ العُلْوِيَّةُ للمُقْلَة
musculus obliquus superior oculi العَضَلَةُ المائِلَةُ العُلْوِيَّةُ للمُقْلَة
musculus obturator externus, musculus obturatorius externus TA العَضَلَةُ المُسِدَّةُ الظَّاهِرَة
musculus obturator internus, musculus obturatorius internus TA العَضَلَةُ المُسِدَّةُ الغائِرَة
musculus occipitalis العَضَلَةُ القَذالِيَّة
musculus occipitofrontalis TA العَضَلَةُ القَذالِيَّةُ الجَبْهِيَّة
musculus omohyoideus TA العَضَلَةُ الكَتِفِيَّةُ اللَّامِيَّة
musculus opponens digiti minimi TA, musculus opponens digiti quinti manus العَضَلَةُ المُقابِلَةُ للخِنْصَر
musculus opponens pollicis TA العَضَلَةُ المُقابِلَةُ لإِبْهامِ اليَد
musculus orbicularis TA العَضَلَةُ الدُّوَيْرِيَّة
musculus orbicularis oculi TA عَضَلَةُ العَيْنِ الدُّوَيْرِيَّة
musculus orbicularis oris TA عَضَلَةُ الفَمِ الدُّوَيْرِيَّة
musculus orbitalis TA العَضَلَةُ الحَجاجِيَّة
musculus palatoglossus TA العَضَلَةُ الحَنَكِيَّةُ اللِّسانِيَّة
musculus palatopharyngeus TA العَضَلَةُ الحَنَكِيَّةُ البُلْعومِيَّة
musculus palmaris brevis TA العَضَلَةُ الرَّاحِيَّةُ القَصِيرَة
musculus palmaris longus TA العَضَلَةُ الرَّاحِيَّةُ الطَّوِيلَة
musculus papillaris anterior ventriculi dextri TA العَضَلَةُ الحُلَيْمِيَّةُ الأَمامِيَّةُ للبُطَينِ الأَيمَن
musculus papillaris anterior ventriculi sinistri TA العَضَلَةُ الحُلَيْمِيَّةُ الأَمامِيَّةُ للبُطَينِ الأَيسَر
musculus papillaris posterior ventriculi dextri TA العَضَلَةُ الحُلَيْمِيَّةُ الخَلْفِيَّةُ للبُطَينِ الأَيمَن

musculus papillaris posterior ventriculi sinistri TA العَضلَةُ الحَلَيمِيَّةُ الخَلْفِيَّةُ للبُطينِ الأيسر

musculus pectineus TA العَضَلَةُ العانِيَّة

musculus pectoralis major TA العضلَةُ الصَّدْرِيَّةُ الكَبيرَة

musculus pectoralis minor TA العَضَلَةُ الصَّدْرِيَّةُ الصَّغيرَة

musculus peroneus brevis TA العَضَلَةُ الشَّظَوِيَّةُ القَصيرَة

musculus peroneus longus TA العَضَلَةُ الشَّظَوِيَّةُ الطَّويلَة

musculus peroneus tertius TA العَضَلَةُ الشَّظَوِيَّةُ الثَّالِثَة

musculus piriformis TA العَضَلَةُ الكُمَّثْرِيَّة

musculus plantaris TA العَضَلَةُ الأَخْمَصِيَّة

musculus pleuroesophageus العَضَلَةُ الجَنْبِيَّةُ المَريئِيَّة

musculus pleuroesophageus TA العَضَلَةُ الجَنْبِيَّةُ المَريئِيَّة

musculus popliteus TA العَضَلَةُ المَأْبِضِيَّة

musculus procerus TA العَضَلَةُ السَّاجِلَة

musculus pronator quadratus TA العَضَلَةُ الكابَّةُ المُرَبَّعَة

musculus pronator teres TA العَضَلَةُ الكابَّةُ المُدَوَّرَة

musculus prostaticus (substantia muscularis prostatae) العَضَلَةُ البروسْتاتية (المادَّةُ العَضَلِيَّةُ للبروسْتاتَة)

musculus psoas major TA العَضَلَةُ القَطَنِيَّةُ الكَبيرَة

musculus psoas minor TA العَضَلَةُ القَطَنِيَّةُ الصَّغيرَة

musculus pterygoideus externus العَضَلَةُ الجَناحِيَّةُ الظَّاهِرَة

musculus pterygoideus internus العَضَلَةُ الجَناحِيَّةُ الغائِرَة

musculus pterygoideus lateralis TA العَضَلَةُ الجَناحِيَّةُ الوَحْشِيَّة

musculus pterygoideus medialis TA العَضَلَةُ الجَناحِيَّةُ الإِنْسِيَّة

musculus pubococcygeus TA العَضَلَةُ العانِيَّةُ العَصْعُصِيَّة

musculus puboprostaticus TA العَضَلَةُ العانِيَّةُ البروسْتاتِيَّة

musculus puborectalis TA العَضَلَةُ العانِيَّةُ المُسْتَقيمِيَّة

musculus pubovaginalis TA العَضَلَةُ العانِيَّةُ المَهْبِلِيَّة

musculus pubovesicalis TA العَضَلَةُ العانِيَّةُ المَثانِيَّة

musculus pyramidalis TA العَضَلَةُ الهَرَمِيَّة

musculus pyramidalis auriculae العَضَلَةُ الهَرَمِيَّةُ الأُذُنِيَّة

musculus quadratus TA عَضَلَةٌ مُرَبَّعَة

musculus quadratus femoris TA العَضَلَةُ المُرَبَّعَةُ الفَخِذِيَّة

musculus quadratus labii inferioris العَضَلَةُ المُرَبَّعَةُ للشَّفَةِ السُّفْلِيَّة

musculus quadratus labii superioris العَضَلَةُ المُرَبَّعَةُ للشَّفَةِ العُلْوِيَّة

musculus quadratus lumborum TA العَضَلَةُ المُرَبَّعَةُ القَطَنِيَّة

musculus quadratus plantae TA العَضَلَةُ المُرَبَّعَةُ الأَخْمَصِيَّة

musculus quadriceps femoris TA العَضَلَةُ الرُّباعِيَّةُ الرُّؤوسِ الفَخِذِيَّة

musculus rectococcygeus TA العَضَلَةُ المُسْتَقيمِيَّةُ العُصْعُصِيَّة

musculus rectourethralis TA العَضَلَةُ المُسْتَقيمِيَّةُ الإِحْليلِيَّة

musculus rectouterinus TA العَضَلَةُ المُسْتَقيمِيَّةُ الرَّحِمِيَّة

musculus rectovesicalis TA العَضَلَةُ المُسْتَقيمِيَّةُ المَثانِيَّة

musculus rectus abdominis TA العَضَلَةُ المُسْتَقيمَةُ البَطْنِيَّة

musculus rectus capitis anterior TA العَضَلَةُ المُسْتَقيمَةُ الرَّأْسِيَّةُ الأَمامِيَّة

musculus rectus capitis lateralis TA العَضَلَةُ

المُسْتَقِيْمَةُ الرَّأْسِيَّةُ الوَحْشِيَّة

musculus rectus capitis posterior major TA العَضَلَةُ المُسْتَقِيْمَةُ الرَّأْسِيَّةُ الخَلْفِيَّةُ الكَبِيرَة

musculus rectus capitis posterior minor TA العَضَلَةُ المُسْتَقِيْمَةُ الرَّأْسِيَّةُ الخَلْفِيَّةُ الصَّغِيرَة

musculus rectus femoris TA العَضَلَةُ المُسْتَقِيْمَةُ الفَخِذِيَّة

musculus rectus inferior bulbi TA, musculus rectus inferior oculi العَضَلَةُ المُسْتَقِيْمَةُ السُّفْلِيَّةُ لِلمُقْلَة

musculus rectus lateralis bulbi TA العَضَلَةُ المُسْتَقِيْمَةُ الوَحْشِيَّةُ لِلمُقْلَة

musculus rectus medialis bulbi TA, musculus rectus medialis oculi العَضَلَةُ المُسْتَقِيْمَةُ الإِنْسِيَّةُ لِلمُقْلَة

musculus rectus superior bulbi TA, musculus rectus superior oculi العَضَلَةُ المُسْتَقِيْمَةُ العُلْوِيَّةُ لِلمُقْلَة

musculus rhomboideus major TA العَضَلَةُ المُعَيَّنِيَّةُ الكَبِيرَة

musculus rhomboideus minor TA العَضَلَةُ المُعَيَّنِيَّةُ الصَّغِيرَة

musculus risorius TA العَضَلَةُ الضَّحِكِيَّة

musculus sacrococcygeus anterior العَضَلَةُ العَجُزِيَّةُ العُصْعُصِيَّةُ الأَمَامِيَّة

musculus sacrococcygeus dorsalis العَضَلَةُ العَجُزِيَّةُ العُصْعُصِيَّةُ الظَّهْرانيَّة

musculus sacrococcygeus posterior العَضَلَةُ العَجُزِيَّةُ العُصْعُصِيَّةُ الخَلْفِيَّة

musculus sacrococcygeus ventralis العَضَلَةُ العَجُزِيَّةُ العُصْعُصِيَّةُ البَطْنانِيَّة

musculus sacrospinalis العَضَلَةُ العَجُزِيَّةُ الشَّوْكِيَّة

musculus salpingopharyngeus TA العَضَلَةُ النَّفِيرِيَّةُ البُلْعومِيَّة

musculus sartorius TA العَضَلَةُ الخَيَّاطِيَّة

musculus scalenus anterior TA العَضَلَةُ الأَخْمَعِيَّةُ الأَمامِيَّة

musculus scalenus medius TA العَضَلَةُ الأَخْمَعِيَّةُ الوُسْطى

musculus scalenus minimus TA العَضَلَةُ الأَخْمَعِيَّةُ الصُّغْرَى

musculus scalenus posterior TA العَضَلَةُ الأَخْمَعِيَّةُ الخَلْفِيَّة

musculus semimembranosus TA العَضَلَةُ الغِشائِيَّةُ النِّصْف

musculus semispinalis capitis TA العَضَلَةُ الشَّوْكِيَّةُ النِّصْفِيَّةُ الرَّأْسِيَّة

musculus semispinalis cervicis TA العَضَلَةُ الشَّوْكِيَّةُ النِّصْفِيَّةُ الرَّقَبِيَّة

musculus semispinalis dorsi العَضَلَةُ الشَّوْكِيَّةُ النِّصْفِيَّةُ الظَّهْرانِيَّة

musculus semispinalis TA العَضَلَةُ لشَّوْكِيَّةُ النِّصْفِيَّة

musculus semispinalis thoracis TA العَضَلَةُ الشَّوْكِيَّةُ النِّصْفِيَّةُ الصَّدْرِيَّة

musculus semitendinosus TA العَضَلَةُ الوَتَرِيَّةُ النِّصْف

musculus serratus anterior TA العَضَلَةُ المِنْشارِيَّةُ الأَمامِيَّة

musculus serratus posterior inferior TA العَضَلَةُ المِنْشارِيَّةُ الخَلْفِيَّةُ السُّفْلِيَّة

musculus serratus posterior superior TA العَضَلَةُ المِنْشارِيَّةُ الخَلْفِيَّةُ العُلْوِيَّة

musculus soleus TA العَضَلَةُ النَّعْلِيَّة

musculus sphincter ampullae hepatopancreaticae TA العَضَلَةُ المَصَرَّةُ للأَمْبُولَةِ الكَبِدِيَّةِ البَنْكرياسِيَّة

musculus sphincter ani externus TA العَضَلَةُ المَصَرَّةُ الظَّاهِرَةُ للشَّرج

musculus sphincter ani internus TA العَضَلَةُ المَصَرَّةُ الغائِرَةُ للشَّرج

musculus sphincter ductus choledochi TA العَضَلَةُ المَصَرَّةُ لِقَناةِ الصَّفْراء

musculus sphincter ductus pancreatici TA العَضَلَةُ المَصَرَّةُ لِقَناةِ البَنْكرياس

musculus sphincter TA عَضَلَةٌ مَصَرَّة

musculus sphincter pupillae TA العَضَلَةُ المَصَرَّةُ للحَدَقَة

musculus sphincter pylori العَضَلَةُ المَصَرَّةُ للبَّواب

musculus sphincter urethrae membranaceae العَضَلَةُ المَصَرَّةُ للإِحْليلِ الغِشَائِيّ

musculus sphincter urethrae TA العَضَلَةُ المَصَرَّةُ للإِحْليل

musculus sphincter vesicae urinariae العَضَلَةُ المَصَرَّةُ للمَثانَة

musculus spinalis TA العَضَلَةُ الشَّوْكِيَّة

musculus spinalis capitis TA العَضَلَةُ الشَّوْكِيَّةُ الرَّأْسِيَّة

musculus spinalis cervicis TA العَضَلَةُ الشَّوْكِيَّةُ الرَّقَبِيَّة

musculus spinalis dorsi العَضَلَةُ الشَّوْكِيَّةُ الظَّهْرَانِيَّة

musculus spinalis thoracis TA العَضَلَةُ الشَّوْكِيَّةُ الصَّدْرِيَّة

musculus splenius capitis TA العَضَلَةُ الطَّاحِلَةُ الرَّأْسِيَّة

musculus splenius cervicis TA العَضَلَةُ الطَّاحِلَةُ الرَّقَبِيَّة

musculus stapedius TA العَضَلَةُ الرِّكابِيَّة

musculus sternalis TA العَضَلَةُ القَصِّيَّة

musculus sternocleidomastoideus TA العَضَلَةُ القَصِّيَّةُ التَّرْقُوِيَّةُ الخُشَّائِيَّة

musculus sternohyoideus TA العَضَلَةُ القَصِّيَّةُ اللاَّمِيَّة

musculus sternothyroideus TA العَضَلَةُ القَصِّيَّةُ الدَّرَقِيَّة

musculus styloglossus TA العَضَلَةُ الإِبْرِيَّةُ اللِّسانِيَّة

musculus stylohyoideus TA العَضَلَةُ الإِبْرِيَّةُ اللاَّمِيَّة

musculus stylopharyngeus TA العَضَلَةُ الإِبْرِيَّةُ البُلْعومِيَّة

musculus subclavius TA العَضَلَةُ تَحْتَ التَّرْقُوِيَّة

musculus subscapularis TA العَضَلَةُ تَحْتَ الكَتِفِيَّة

musculus supinator TA العَضَلَةُ الباسِطَة

musculus supraspinatus TA العَضَلَةُ فَوقَ الشَّوْك

musculus suspensorius duodeni TA العَضَلَةُ المُعَلِّقَةُ للإِثْناعَشَرِيّ

musculus tarsalis inferior TA عَضَلَةُ تُرْسِ الجَفْنِ السُّفْلِيّ

musculus tarsalis superior TA عَضَلَةُ تُرْسِ الجَفْنِ العُلْوِيّ

musculus temporalis TA العَضَلَةُ الصُّدْغِيَّة

musculus temporoparietalis TA العَضَلَةُ الصُّدْغِيَّةُ الجِدارِيَّة

musculus tensor fasciae latae TA العَضَلَةُ المُوَتِّرَةُ لِلَّفافَةِ العَريضَة

musculus tensor tympani TA العَضَلَةُ المُوَتِّرَةُ للطَّبْلَة

musculus tensor veli palatini TA العَضَلَةُ المُوَتِّرَةُ للحِفَّاف (شراع الحنك)

musculus teres major TA العَضَلَةُ المُدَوَّرَةُ الكَبيرَة

musculus teres minor TA العَضَلَةُ المُدَوَّرَةُ الصَّغيرَة

musculus tetragonus (platysma) العَضَلَةُ الجِلْدِيَّةُ للعُنُق

musculus thyreoarytaenoideus (externus) العَضَلَةُ الدَّرَقِيَّةُ الطِّرْجِهالِيَّة

musculus thyreopharyngeus العَضَلَةُ الدَّرَقِيَّةُ البُلْعومِيَّة

musculus thyroarytenoideus TA العَضَلَةُ الدَّرَقِيَّةُ الطِّرْجِهالِيَّة

musculus thyroepiglotticus TA العَضَلَةُ الدَّرَقِيَّةُ اللِّسَانَ مِزْمَارِيَّة

musculus thyrohyoideus TA العَضَلَةُ الدَّرَقِيَّةُ اللاَّمِيَّة

musculus tibialis anterior TA العَضَلَةُ الظُّنْبوبِيَّةُ الأَمامِيَّة

musculus tibialis posterior TA العَضَلَةُ الظُّنْبوبِيَّةُ الخَلْفِيَّة

musculus trachealis TA العَضَلَةُ الرُّغامِيَّة

musculus tragicus TA عَضَلَةُ الزَّنَمَة

musculus transversospinalis TA العَضَلَةُ المُسْتَعْرِضَةُ الشَّوْكِيَّة

musculus transversus abdominis TA العَضَلَةُ المُسْتَعْرِضَةُ البَطْنِيَّة

musculus transversus auriculae العَضَلَةُ المُسْتَعْرِضَةُ الأُذُنِيَّة

musculus transversus linguae TA العَضَلَةُ المُسْتَعْرِضَةُ اللّسانِيَّة
musculus transversus menti TA العَضَلَةُ المُسْتَعْرِضَةُ الذَّقْنِيَّة
musculus transversus nuchae TA العَضَلَةُ المُسْتَعْرِضَةُ القَفَوِيَّة
musculus transversus perinei profundus TA العضَلَةُ المُسْتَعْرِضَةُ العِجانِيَّةُ العميقَة
musculus transversus perinei superficialis TA العَضَلَةُ المُسْتَعْرِضَةُ العِجانِيَّةُ السَّطْحِيَّة
musculus transversus thoracis TA العَضَلَةُ المُسْتَعْرِضَةُ الصَّدْرِيَّة
musculus trapezius TA العَضَلَةُ شِبْهُ المُنْحَرِفَة
musculus triceps brachii TA العَضَلَةُ الثُّلاثِيَّةُ الرُّؤوسِ العَضُدِيَّة
musculus triceps surae TA (the gastrocnemius & soleus muscles) العَضَلَةُ الثُّلاثِيَّةُ الرُّؤوسِ الرَّبْلِيَّة (العَضَلتانِ السَّاقِيَّةُ والنَّعْلِيَّة)
musculus unipennatus TA العَضَلَةُ الأُحادِيَّةُ الوتَر
musculus uvulae TA عَضَلَةُ اللَّهاة
musculus vastus intermedius TA العَضَلَةُ المُتَّسِعَةُ المُتَوَسِّطَة
musculus vastus lateralis TA العَضَلَةُ المُتَّسِعَةُ الوَحْشِيَّة
musculus vastus medialis TA العَضَلَةُ المُتَّسِعَةُ الإِنْسِيَّة
musculus ventricularis العَضَلَةُ البُطَيْنِيَّةُ (أَلْيافُ العَضَلَةِ الدَّرَقِيَّةِ الطَّرْجهالِيَّة)
musculus verticalis linguae TA العَضَلَةُ اللِّسانِيَّةُ العَمودِيَّة
musculus viscerum عَضَلَةٌ حَشَوِيَّة
musculus vocalis TA العَضَلَةُ الصَّوْتِيَّة
musculus zygomaticus العَضَلَةُ الوَجْنِيَّةُ
musculus zygomaticus major TA العَضَلَةُ الوَجْنِيَّةُ الكَبيرَة
musculus zygomaticus minor TA العَضَلَةُ الوَجْنِيَّةُ الصَّغيرَة

mute hemisphere **نِصْفُ الكُرَةِ الصَّامِتُ**
mutilate **يَجْدَع**
mycteric **مَنْخَرِيّ**
myelin **مَيالِين؛ نُخاعين**
myelin sheath الغِمْدُ المَيالِينِيّ
myelo- **ميالينيّ؛ نُخاعيّ**
myeloarchitecture **مِعْمَارِيَّةُ السُّبُلِ المَيالِينيَّة**
myelocerebellar **نُخاعِيٌّ مُخَيْخِيّ**
myelocoele **قَناةُ النُّخاعِ المَرْكَزِيَّة** [جنين]
myeloencephalic **نُخاعِيٌّ دِماغِيّ**
myelon (medulla spinalis TA) **النُّخاع**
myelopore **مَسَمٌّ نُخاعِيّ**
myenteric **عَضَلِيٌّ مِعَوِيّ**
myenteric plexus الضَّفيرَةُ العَضَلِيَّةُ المِعَوِيَّة
myenteron (tunica muscularis intestini tenuis) **عَضَلُ الأَمْعاء** (الغِلالَةُ العَضَلِيَّةُ للأَمْعاءِ الدَّقيقَة)
mylacris (patella) **الرَّضْفَة**
mylodus **ضِرْس**
mylohyoid **ضِرْسِيٌّ لاميّ**
mylohyoid fossa الحُفْرَةُ الضِّرْسِيَّةُ اللَّامِيَّة
mylohyoid fossa of mandible (fovea sublingualis) الحُفْرَةُ الضِّرْسِيَّةُ اللَّامِيَّةُ للفَكِّ السُّفْلِيّ (نُقْرَةُ الغُدَّةِ تَحْتَ اللِّسان)
mylohyoid groove التَّلَمُ الضِّرْسِيُّ اللاَّمِيّ
mylohyoid groove of inferior maxillary bone التَّلَمُ الضِّرْسِيُّ اللَّامِيُّ للفَكِّ السُّفْلِيّ
mylohyoid line الخَطُّ الضِّرْسِيُّ اللَّامِيّ
mylohyoid line of mandible الخَطُّ الضِّرْسِيُّ اللَّامِيُّ للفَكّ
mylohyoid muscle العَضَلَةُ الضِّرْسِيَّةُ اللَّامِيَّة
mylohyoid nerve العَصَبُ الضِّرْسِيُّ اللَّامِيّ
mylohyoid region النَّاحِيَةُ الضِّرْسِيَّةُ اللَّامِيَّة
mylohyoid ridge الحَرْفُ الضِّرْسِيُّ اللَّامِيّ
mylohyoid sulcus of mandible تَلَمُ العَضَلَةِ الضِّرْسِيَّةِ اللَّامِيَّةِ في الفَكّ
mylohyoidean line **الخَطُّ الضِّرْسِيُّ اللَّامِيّ**

mylopharyngeal muscle (pars mylopharyngea musculi constrictoris pharyngis superioris) **العَضَلَةُ الضِّرْسِيَّةُ البُلْعومِيَّة** (الجُزْءُ الضِّرْسِيُّ البُلْعومِيُّ لِعَضَلَةِ البُلْعُومِيَّةِ المُضَيِّقَةِ العُلْوِيَّة)

myo- سابقة بمعنى **العَضَل**

myocardiac متعلق **بعَضَلِ القَلْبِ**

myocardium TA **عَضَلُ القَلْب**

myocoele **جَوْفُ البَضْعَةِ العَضَلِيَّة**

myocomma **بَضْعَةٌ عَضَلِيَّة**

myocutaneous (musculocutaneous) **عَضَلِيٌّ جِلْدِيّ**

myoepicardial **عَضَلِيٌّ نِخابِيّ**

myoepicardial mantle القِشْرَةُ العَضَلِيَّةُ النِّخابِيَّة

myoepithelial **ظِهارِيٌّ عَضَلِيّ**

myofascial متعلق **باللُّفَافَةِ العَضَلِيَّة**

myofiber **لِيفٌ عَضَلِيّ**

myofibril (myofibrilla) **لُيَيْفَةٌ عَضَلِيَّة**

myofibroblast **الأَرومَةُ اللِّيفِيَّةُ العَضَلِيَّة**

myogaster (venter musculi) **بَطْنُ العَضَلَة**

myoleiotic **عَضَلِيٌّ أَمْلَس**

myomastoid **خُشَّائِيٌّ عَضَلِيّ**

myomastoid artery (ramus occipitalis arteriae auricularis posterioris TA) الشِّرْيانُ الخُشَّائِيُّ العَضَلِيّ (الفَرْعُ القَذالِيُّ لِلشِّرْيانِ الأُذُنِيِّ الخلفِيّ)

myometrium **عَضَلُ الرَّحِم**

myon **عَضَلون** (وحدة عضلية)

myoneural **عَضَلِيٌّ عَصَبِيّ**

myoneure **عصَبُ العَضَلَة**

myonymy **تَسْمِيَةُ العَضَلات**

myopia **حَسَر**

myopic **حَسير؛ مُتَعَلِّقٌ بالحَسَر**

myopic conus مَخْروطُ الحَسَر

myosalpinx **عَضَلُ البُوق**

myotendinal **عَضَلِيٌّ وَتَرِيّ**

myotendinal junction المَوصِلُ العَضَلِيُّ الوَتَرِيّ

myovascular **عَضَلِيٌّ وِعائِيّ**

myring- سابقة بمعنى **الطَّبْل**

myringa, myrinx (membrana tympani) **طَبْلَةُ الأُذُن** (غِشاءُ الطَّبْل)

myrtiform **آسِيُّ الشَّكْل**

myrtiform fossa (incisive fossa of maxilla) الحُفْرَةُ الآسِيَّةُ الشَّكْل (الحُفْرَةُ القاطِعِيَّةُ لِلفَكِّ العُلْوِيّ)

myxoid **مُخاطِيُّ الشَّكْل**

N

NA (Nomina Anatomica) رمز الأَسْماءُ التَّشْريحِيَّة

nail ظُفُر

nail bed فِراشُ الظُّفُر

nail fold الطَّيَّةُ الظُّفُرِيَّة

nail groove تَلَمٌ ظُفُرِيّ

nail plate صَفيحَةُ الظُّفُر

nail wall (wall of nail) جِدارُ الظُّفُر



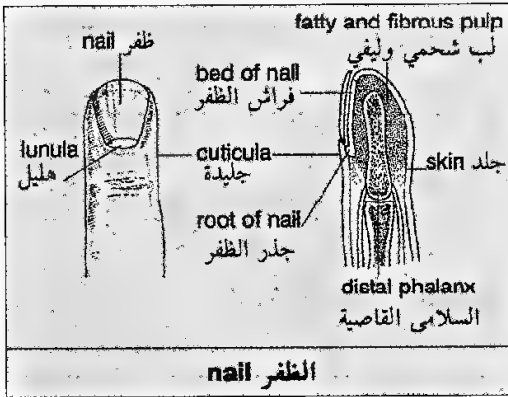

nail الظفر

naked مُعَرًّى

naked tubercle حُدَيبَةٌ عارِيَة

name اِسْم

naming تَسْمِيَة

Nance's leeway space حَيِّزُ التَّفاوُت لنانس (بين الأسنان اللبنية والأسنان الدائمة)

nape (nucha) القَفا

napex المَقَذّ (منطقة فروة الرأس تحت الناشزة القذالية مباشرة)

napiform لِفْتِيُّ الشَّكْل

nares TA [sing. naris] المَنْخِران [ف: مَنْخِر]

naris مَنْخِر

nas- سابقة بمعنى **الأنف**

nasal أَنْفِيّ

nasal angle (angulus oculi medialis) الزَّاوِيَةُ الأَنْفِيَّة للعَين (زاوِيَةُ العَينِ الإِنْسِيَّة؛ المُوق)

nasal arch القَوسُ الأَنْفِيَّة

nasal bone (os nasale TA) العَظْمُ الأَنْفِيّ



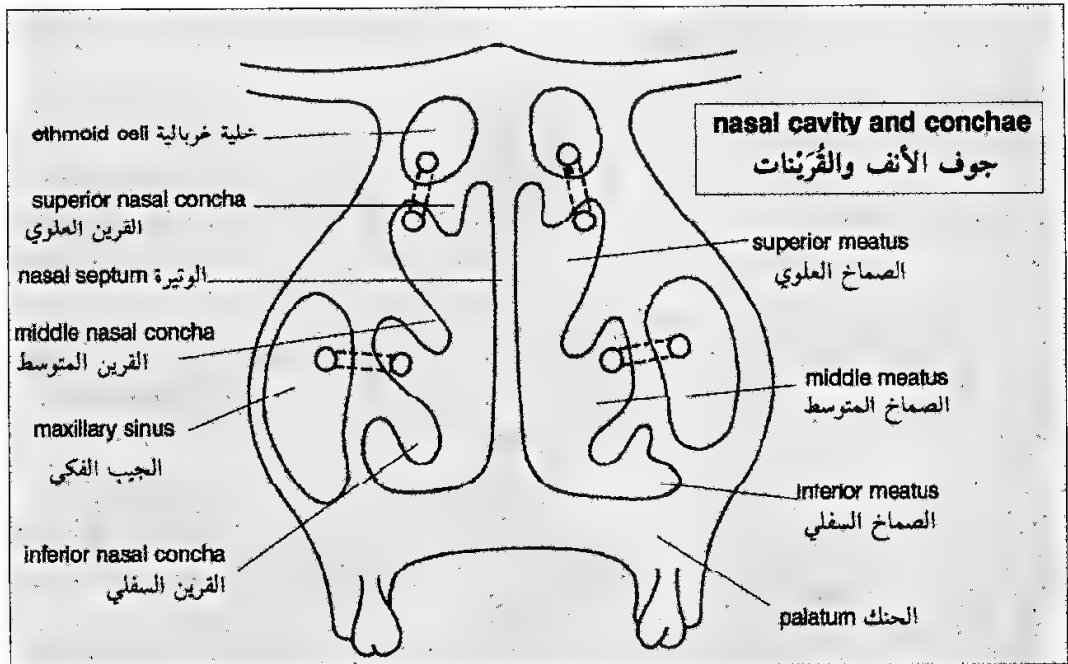

nasal breadth — عَرْضُ الأَنْف

nasal canal (canalis nasolacrimalis) — النَّفَقُ الأَنْفِيّ (النَّفَقُ الأَنْفِيُّ الدَّمْعِيُّ) (تمر فيها القناة الدمعية الأنفية)

nasal capsule — مِحْفَظَةٌ أَنْفِيَّة

nasal cartilage — غُضْروفٌ أَنْفِيّ

nasal cavity — جَوْفُ الأَنْف

nasal concha — مَحارَةٌ أَنْفِيَّة

nasal crest — عُرْفٌ أَنْفِيّ

nasal crest of maxilla — العُرْفُ الأَنْفِيُّ للفَكِّ العُلْوِيّ

nasal crest ot palatine bone — العُرْفُ الأَنْفِيُّ لعَظْم الحَنَك

nasal duct (nasolacrimal duct) — القَناةُ الأَنْفِيَّة (القناةُ الدَّمْعِيَّةُ الأَنْفِيَّة)

nasal eminence — البارِزَةُ الأَنْفِيَة

nasal fold — الطَّيَّةُ الأَنْفِيَّة

nasal foramina — الثُّقَبُ الأَنْفِيَه

nasal fossa — حُفْرَةٌ أَنْفِيَّة

nasal groove — التَّلَمُ الأَنْفِيّ

nasal head of levator labii superioris alaeque nasi muscle (musculus levator labii superioris alaeque nasi) — الرَّأْسُ الأَنْفِيُّ للجَناحِ الأَنْفِيّ للعَضَلَةِ الرَّافِعَةِ للشَّفَةِ العُلْوِيَّة (العَضَلَةُ الرَّافِعَةُ للشَّفَةِ العُلْيا وَجَناحِ الأَنْف)

nasal height — ارْتِفاعُ الأَنْف

nasal incisure of frontal bone — الثُّلْمَةُ الأَنْفِيَّةُ للعَظْم الجَبْهِيّ

nasal incisure of maxilla — الثُّلْمَةُ الأَنْفِيَّةُ للفَكِّ العُلْوِيّ

nasal index — المَنْسَبُ الأَنْفِيّ

nasal line — الخَطُّ الأَنْفِيّ

nasal margin of frontal bone — الحافَةُ الأَنْفِيَّةُ للعَظْم الجَبْهِيّ

nasal muscle — العَضَلَةُ الأَنْفِيَّة

nasal nerves — أَعْصابٌ أَنْفِيَّة

nasal notch — ثُلْمَةٌ أَنْفِيَّة

nasal notch of maxilla — الثُّلْمَةُ الأَنْفِيَّةُ للفَكِّ العُلْوِيّ

nasal opening of facial skeleton (apertura piriformis) — الفُتْحَةُ الأَنْفِيَّةُ لهَيكَلِ الوَجْه (الفُتْحَةُ الكُمَّثْرِيَّة)

nasal pit (olfactory pit) — الوَهْدَةُ الأَنفية (الوَهْدَةُ الشَّمِّيَّة)

nasal point (nasion) — النُّقْطَةُ الأَنْفِيَّة (الأُنَيفى)

nasal polyp — سَلِيلَةٌ أَنْفِيَّة

nasal process (frontal process) — ناتِيءٌ أَنْفِيّ (ناتِيءٌ جَبْهِيّ)

nasal process of frontal bone (pars nasalis ossis frontalis) — النَّاتِيءُ الأَنْفِيُّ للعَظْم الجَبْهِيّ (الجُزْءُ الأَنْفِيُّ لِلعَظْم الجَبْهِيّ)

nasal process of inferior turbinate bone (processus lacrimalis conchae nasalis inferioris) — النَّاتِيءُ الأَنْفِيُّ للعَظْم المَحارِيِّ السُّفْلِيّ (النَّاتِيءُ الدَمْعِيُّ لِلمَحارَةِ الأَنْفِيَّةِ السُّفْلِيَّة)

nasal region — النَّاحِيَةُ الأَنْفِيَّة

nasal sac (olfactory pit) — الكِيْسُ الأَنْفِيّ (الوَهْدَةُ الشَّمِّيَّة)

nasal septum — الحاجِزُ الأَنْفِيّ

nasal spine — شَوْكَةُ الأَنْف

nasal spine of frontal bone — الشَّوكَةُ الأَنْفِيَّةُ للعَظْم الجَبْهِيّ

nasal spine of palatine bone — الشَّوكَةُ الأَنْفِيَّةُ للعَظْم الحَنَكِيّ

nasal suture — الدَّرْزُ الأَنْفِيّ

nasal turbinate — المَحارَةُ الأَنْفِيَّة

nasal vestibule — دِهْلِيزُ الأَنْف

nasalis — **أَنْفِيّ**

nasiform — **أَنْفِيُّ الشَّكْل**

nasioiniac — **أُنَيْفِيٌّ قَمَحْدُوِيّ**

nasion TA — **الأُنَيْفى** (نقطة تشريحية)

nasion-postcondylare plane — مُسْتَوَى الأُنَيفى – خَلْفَ اللُّقْمَة

Nasmyth's membrane (primary enamel cuticle) — **غِشاءُ نازْميث** (الجُلَيدَةُ الأَوَّلِيَّةُ للمِيناء)

naso- — سابقة بمعنى **الأَنْف**

naso-optic groove — **التَّلَمُ الأَنْفِيُّ العَيْنِيّ**

naso-occipital — **أَنْفِيٌّ قَذالِيّ**

naso-occipital arc — القَوسُ الأَنْفِيَّةُ القَذالِيَّة

naso-oral — **أَنْفِيٌّ فَمَوِيّ**

naso-orbital — **أَنْفِيٌّ حَجاجِيّ**

nasoalveolar أَنْفِيٌّ سِنْخِيّ
nasoantral أَنْفِيٌّ غارِيّ
nasoantritis الْتِهابُ الأَنْفِ والغار
nasoantrostomy مُفاغَرَةٌ أَنْفِيَّةٌ غارِيَّة
nasobasilar line 1. الخَطُّ الأَنْفِيُّ القُوَيعِدِيّ 2. الخَطُّ الأَنْفِيُّ القاعِدِي
nasobregmatic أَنْفِيٌّ هامِيّ
nasobregmatic arc القَوسُ الأَنْفِيَّةُ الهامِيَّة
nasobronchial أَنْفِيٌّ قَصَبِيّ
nasobuccal أَنْفِيٌّ شِدْقِيّ
nasobuccopharyngeal أَنْفِيٌّ شِدْقِيٌّ بُلْعومِيّ
nasociliary أَنْفِيٌّ هَدَبِيّ
nasociliary nerve العَصَبُ الأَنْفِيُّ الهَدَبِيّ
nasocular أَنْفِيٌّ عَينِيّ
nasofacial أَنْفِيٌّ وَجْهِيّ
nasofrontal أَنْفِيٌّ جَبْهِيّ
nasofrontal angle الزَّاوِيَةُ الأَنْفِيَّةُ الجَبْهِيَّة
nasofrontal duct القَناةُ الأَنْفِيةُ الجَبْهِيَّة
nasofrontal suture الدَّرْزُ الأَنْفِيُّ الجَبْهِيّ
nasogastric أَنْفِيٌّ مَعِدِيّ
nasolabial أَنْفِيٌّ شَفَوِيّ
nasolabial angle الزَّاوِيَةُ الأَنْفِيَّةُ الشَّفَوِيَّة
nasolabial fold الثَّنْيَةُ الأَنْفِيَّةُ الشَّفَوِيَّة
nasolabial fold (sulcus nasolabialis) الطَّيَّةُ الأَنْفِيَّةُ الشَّفَوِيَّة (التَّلَمُ الأَنْفِيُّ الشَّفَوِيّ)
nasolabial groove التَّلَمُ الأَنْفِيُّ الشَّفَوِيّ
nasolabial line الخَطُّ الأَنْفِيُّ الشَّفَوِيّ
nasolabial lymph node العُقَدُ اللِّمْفِيَّةُ الأَنْفِيَّةُ الشَّفَوِيَّة
nasolacrimal أَنْفِيٌّ دَمْعِيّ
nasolacrimal canal 1. النَّفَقُ الأَنْفِيُّ الدَّمْعِيُّ (تمر فيها القناة الدمعية الأنفية) 2. القَناةُ الأَنْفِيَّةُ الدَّمْعِيَّة
nasolacrimal cord الحَبْلُ الأَنْفِيُّ الدَّمْعِيّ
nasolacrimal duct القَناةُ الأَنْفِيَّةُ الدَّمْعِية
nasolacrimal groove التَّلَمُ الأَنْفِيُّ الدَّمْعِيّ
nasomaxillary أَنْفِيٌّ فَكِّيٌّ (أنفي فَكّ-عُلْوي)
nasomaxillary groove التَّلَمُ الأَنْفِيُّ الفَكِّيّ
nasomaxillary suture الدَّرْزُ الأَنْفِيُّ الفَكُّ-عُلْوِيّ
nasomental أَنْفِيٌّ ذَقْنِيّ
nasopalatine أَنْفِيٌّ حَنَكِيّ
nasopalatine canal (canalis incisivus) النَّفَقُ الأَنْفِيُّ الحَنَكِيّ (النَّفَقُ القاطِعِيُّ) (فيه عقدة عصبية)
nasopalatine canal قَناةٌ أَنْفِيَّةٌ حَنَكِيَّة
nasopalatine duct 1. القَناةُ الأَنْفِيَّةُ الحَنَكِيَّة 2. النَّفَقُ الأَنْفِيُّ الحَنَكِيّ
nasopalatine groove التَّلَمُ الأَنْفِيُّ الحَنَكِيّ
nasopalatine nerve العَصَبُ الأَنْفِيُّ الحَنَكِيّ
nasopalatine plexus الضَّفيرَةُ الأَنْفِيَّةُ الحَنَكِيَّة
nasopalatine recess الرَّدْبُ الأَنْفِيُّ الحَنَكِيّ
nasopalpebral أَنْفِيٌّ جَفْنِيّ
nasopharyngeal أَنْفِيٌّ بُلْعومِيّ
nasopharyngeal duct القَناةُ الأَنْفِيَّةُ البُلْعومِيَّة
nasopharyngeal groove التَّلَمُ الأَنْفِيُّ البُلْعومِيّ
nasopharyngeal tonsil (pharyngeal tonsil) لَوْزَةٌ بُلْعومِيَّةٌ أَنْفِيَّة (لَوْزَةٌ بُلْعومِيَّة)
nasopharyngeal tonsil لَوزَةٌ أَنْفِيَّةٌ بُلْعومِيَّة
nasopharynx (pars nasalis pharyngis TA) البُلْعومُ الأَنْفِيّ (الجُزْءُ الأَنْفِيُّ للبُلْعُوم)
nasorostral متعلق بمِنْقارِ الأَنْف
nasoseptal متعلق بحاجِزِ الأَنْف
nasospinale النُّقْطَةُ الأَنْفِيَّةُ الشَّوْكِيَّة
nasotracheal أَنْفِيٌّ رُغامِيّ
nasoturbinal أَنْفِيٌّ مَحارِيّ
nasoturbinal concha (agger nasi) المَحارَةُ الأَنْفِيَّةُ (النَّابِرَةُ الأَنْفِيَّة)
nasus TA أَنْف
nasus externus TA الأَنْفُ الظَّاهِر
nasus osseus الأَنْفُ العَظْمِيّ
natal أَلَوِيّ
natal cleft (gluteal furrow) الفَلْحُ الأَلَوِيّ (الأُخْدودُ الأَلَوِيُّ)
nates TA [sing. natis] الأَلْيَتان [ف: أَلْيَة]
natiform protuberance (nates) النَّاشِزَةُ الأَلَوِيَّة (الأَلْيَتان)

natis [pl. nates] أَلْيَة [ث: أَلْيَتان]
navicula (frenulum labiorum pudendi) لِجامُ الشُّفْر
navicular زَورَقِيّ؛ قارِبِيّ
navicular bone of foot (os naviculare) العَظْمُ الزَّورَقِيّ
navicular bone of hand (os scaphoideum) العظْمُ القارِبِيّ
navicular fossa حُفْرَةٌ زَوْرَقِيَّة
navicular fossa of male urethra الحُفْرَةُ الزَّورَقِيَّةُ لإحْليلِ الذَّكَر
navicular fossa of sphenoid bone الحُفْرَةُ الزَّورَقِيَّةُ للعَظْمِ الوَتَدِيّ
naviculocuboid زَوْرَقِيٌّ نَرْدِيّ
naviculocuneiform زَوْرَقِيٌّ إسْفينِيّ
naviculoid (scaphoid) زَوْرَقِيّ
neck عُنُق؛ رَقَبَة
neck bend حَنْيَةُ الرَّقَبة
neck of ankle bone (collum tali) عُنُقُ الكاحِل
neck of condyloid process of mandible (collum mandibulae) عُنُقُ النَّاتِيءِ اللُّقْمِيِّ للفَكّ
neck of dorsal head of spinal cord عُنُقُ القَرْنِ الظَّهْرانِيّ النُّخاع
neck of femur عُنُقُ عَظْمِ الفَخِذ
neck of fibula عُنُقُ الشَّظِيَّة
neck of gallbladder عُنُقُ المَرارَة
neck of glans penis عُنُقُ حَشَفَة القَضيب
neck of hair follicle عُنُقُ جُرَيْبِ الشَّعْرَة
neck of humerus عُنُقُ العَضُد (العُنُقُ التَّشْريحيُّ لِعَظْمِ العَضُد)
neck of malleus عُنُقُ لمطْرَقَة
neck of mandible عُنُقُ الفَكِّ السُّفليّ
neck of pancreas عُنُقُ البَنْكرياس
neck of penis عُنُقُ القَضيب
neck of radius عُنُقُ الكُعْبُرَة
neck of rib عُنُقُ الضِّلْع
neck of scapula عُنُقُ عَظْمِ الكَتِف
neck of seminal vesicle عُنُقُ الحُوَيْصِلَةِ المَنَوِيَّة
neck of talus عُنُقُ الكاحِل
neck of tooth (cervix dentis) عُنُقُ السِّنّ
neck of urinary bladder (cervix vesicae) عُنُقُ المَثانَة
neck of uterus (cervix uteri) عُنُقُ الرَّحِم
neck of vertebra (pediculus arcus vertebrae) عُنُقُ الفِقْرَة (عُنَيْقَةُ القَوْسِ الفِقْرِيَّة)
neck of vertebral arch (pediculus arcus vertebrae) عُنُقُ القَوْسِ الفِقْرِيَّة (عُنَيْقَةُ القَوْسِ الفِقْرِيَّة)
neck shaft angle الزَّاوِيَةُ الرَّقَبِيَّةُ الجَدْلِيَّة (في عَظْمِ الفَخِذ)
necropsy فَتْحُ الجُثَّة؛ الصِّفَةُ التَّشْريحيَّة
neencephalon الدِّماغُ الحَديث
needle إِبْرَة
Nelaton's fold طَيَّةُ نيلاتون (في المستقيم)
Nelaton's line خَطُّ نيلاتُون
Nelaton's sphincter مَصَرَّةُ نيلاتون (في المستقيم)
nemaline خَيْطِيُّ الشَّكْل
nemat-, nemato- سابقة بمعنى الخَيْط
nematic خَيْطِيّ
nematoid خَيْطانِيّ
neo- سابقة بمعنى حَديث
neo-olive الزَّيْتونَةُ الحَديثَة (بنية تشريحية في الدماغ)
neocerebellar متعلق بالمُخَيْخِ الحَديث
neocerebellum TA المُخَيْخُ الحَديث
neocinetic الحَرَكِيُّ الحَديث
neocortex TA القِشْرَةُ الحَديثَة
neocortical متعلق بالقِشْرَةِ الحَديثَة
neodentatum النَّواةُ المُسَنَّنَةُ الحَديثة
neoencephalon الدِّماغُ الحَديث
neokinetic حَرَكِيٌّ حَديث
neomorph بِنْيَةٌ حَديثَة
neonatal متعلق بالوِلْدان
neonatal line خَطٌّ وَلِيْدِيّ
neopallial متعلق بالقِشْرَةِ الحَديثَة
neopallium (neocortex) البالَةُ الحَديثَة (القِشْرَةُ الحَديثَة)
neostriatum الجِسْمُ المُخَطَّطُ الحَديث

neothalamus المِهادُ الحَديث
nephro- سابقة بمعنى **كُلْوِيّ**
nephroabdominal كُلْوِيٌّ بَطْنِيّ
nephrocardiac كُلْوِيٌّ قَلْبِيّ
nephrocolic كُلْوِيٌّ قَوْلُونِيّ
nephrocolic ligament الرِّباطُ الكُلْوِيُّ القَوْلُونِيّ
nephrogenic zone المِنْطَقَةُ تَحْتَ مِحْفَظَةِ الكُلْيَة
nephroid كُلْوِيُّ الشَّكْل
nephrotome plate صَفيحَةُ القَطّاعِ الكُلْوِيّ
nephroureteral كُلْوِيٌّ حالِبِيّ
nerve عَصَب [ج: أعصاب]
abdominal splanchnic nerve العَصَبُ الحَشْوِيُّ البَطْنِيّ
abducent nerve العَصَبُ المُبَعِّد
accelerator nerves أَعْصابٌ مُعَجِّلَة
accessory deep peroneal nerve العَصَبُ الإضافِيُّ الشَّظَوِيُّ العَميق
accessory deep peroneal nerve العَصَبُ الشَّظَوِيُّ الإضافِيُّ العميق
accessory nerve العَصَبُ الإضافِيّ
accessory obturator nerve العَصَبُ الإضافِيُّ السِّدادِيّ
accessory phrenic nerve العَصَبُ الإضافِيُّ الحِجابِيّ
accessory phrenic nerves الأَعْصابُ الحِجابِيَّةُ الإضافِيَّة
acoustic nerve (nervus vestibulocochlearis) العَصَبُ السَّمْعِيّ (العَصَبُ الدِّهْليزِيُّ القوقعِيّ)
adrenergic nerve عَصَبٌ أَدْرِينِيّ
afferent nerve عَصَبٌ وارِد
anabolic nerve عَصَبٌ ابْتِنائِيّ
Andersch's nerve (nervus tympanicus) عَصَبُ آنْدَرْش (العَصَبُ الطَّبْلِيّ)
anococcygeal nerve العَصَبُ الشَّرْجِيُّ العُصْعُصِيّ
anterior ampullar nerve العَصَبُ الأَمْپُولِيُّ الأَمامِيّ
anterior auricular nerves الأَعْصابُ الأُذُنِيَّةُ الأَمامِيَّة
anterior cutaneous nerve of abdomen العَصَبُ الجِلْدِيُّ البَطْنِيُّ الأَمامِيّ
anterior ethmoidal nerve العَصَبُ الغِرْبالِيُّ الأَمامِيّ
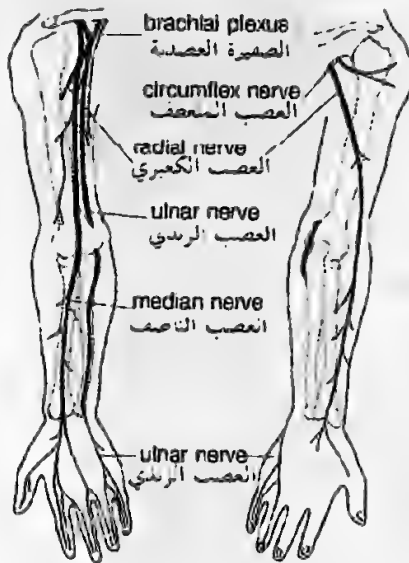

anterior interosseous nerve of forearm العَصَبُ الأَمامِيُّ بَيْنَ عَظْمَيِّ السّاعِد
anterior labial nerves الأَعْصابُ الشُّفْرِيَّةُ الأَمامِيَّة
anterior palatine nerve العَصَبُ الحَنَكِيُّ الأَمامِيّ
anterior scrotal nerves الأَعْصابُ الصَّفَنِيَّةُ الأَمامِيَّة
anterior supraclavicular nerves الأَعْصابُ الأَمامِيَّةُ فَوقَ التَّرْقُوة
aortic nerve العَصَبُ الأَبْهَرِيّ
Arnold's nerve (ramus auricularis nervi vagi) عَصَبُ آرنولد (الفرْعُ الأُذُنِيُّ لِلعَصَبِ المُبْهَم)
articular nerve عَصَبٌ مَفْصِلِيّ
association nerve العَصَبُ التَّرابُطِيّ
auditory nerve (nervus vestibulocochlearis) العَصَبُ السَّمْعِيّ (العَصَبُ الدِّهْليزِيُّ القَوْقَعِيّ)
augmentor nerves أَعْصابٌ مُسْتَزيدة (لسرعة القلب)
auricular nerve of vagus (ramus auricularis nervi vagi) العَصَبُ الأُذُنِيُّ لِلمُبْهَم (الفَرْعُ الأُذُنِيُّ لِلعَصَبِ المُبْهَم)
auriculotemporal nerve العَصَبُ الأُذُنِيُّ الصُّدْغِيّ
autonomic nerves الأَعْصابُ المُسْتَقِلَّة
axillary nerve العَصَبُ الإِبْطِيّ
Bell's nerve (nervus thoracicus longus) عَصَبُ بِل (العَصَبُ الصَّدْرِيُّ الطَّويل)
Bock's nerve (ramus pharyngeus ganglii pterygopalatini) عَصَبُ بوك (الفَرْعُ البُلْعومِيُّ لِلعُقْدَةِ الجَناحِيَّةِ الحَنَكِيَّة)
brachial plexus nerve عَصَبُ الضَّفيرَةِ العَضُدِيَّة
buccal nerve (buccinator nerve) العَصَبُ الشِّدْقِيّ (عَصَبُ العَضَلَةِ المُبَوِّقَة)
caroticotympanic nerves الأَعْصابُ السُّباتِيَّةُ الطَّبْلِيَّة
cavernous nerves of clitoris الأَعْصابُ الكَهْفِيَّةُ البَظْرِيَّة
cavernous nerves of penis الأَعْصابُ الكَهْفِيَّةُ القَضِيبِيَّة
celiac nerves (rami coeliaci nervi vagi TA) الأَعْصابُ البَطْنِيَّةُ (الفُروعُ البَطْنِيَّةُ للعَصَبِ المُبْهَم)
centrifugal nerve (efferent nerve) عَصَبٌ نابِذ (عَصَبٌ صادِر)



nerves الأعصاب

centripetal nerve (afferent nerve) عَصَبٌ جابِذ (عَصَبٌ وارِد)

cerebral nerves (cranial nerves) الأَعْصَابُ الدِّمَاغِيَّة (الأعصابُ القِحْفِيَّة)

cervical inferior cardiac nerve العَصَبُ الرَّقَبِيُّ القَلْبِيُّ السُّفْلِيّ

cervical middle cardiac nerve العَصَبُ الرَّقَبِيُّ القَلْبِيُّ الأَوسَط

cervical nerves الأَعْصابُ الرَّقَبِيَّة

cervical superior cardiac nerve العَصَبُ الرَّقَبِيُّ القَلْبِيُّ العُلْوِيّ

cholinergic nerve عصَبٌ كولينِيّ

chorda tympani nerve عَصَبُ حَبْلِ الطَّبْل

circumflex nerve العَصَبُ المُنْعَطِف

coccygeal nerve العَصَبُ العُصْعُصِيّ

cochlear nerve (pars cochlearis vestibulocochlearis) العَصَبُ القَوْقَعِيّ (الجُزْءُ القَوْقَعِيُّ بِعصبِ الدِّهْليزِيّ القَوْقَعِيّ)

collateral palmar digital nerves of ulnar nerve الأعصابُ الرَّادِفَةُ الرَّاحِيَّةُ الإصْبَعِيَّةُ للعَصَبِ الزَّنْدِيّ

common digital nerve العَصَبُ الإِصْبَعِيُّ الأَصْلِيّ

common fibular nerve العَصَبُ الشَّظَوِيُّ الأَصْلِيّ

common palmar digital nerves of median nerve الأعصابُ الرَّاحِيَّةُ الأَصْلِيَّةُ الإِصْبَعِيَّةُ للعَصَبِ المُتَوَسِّط

common palmar digital nerves of ulnar nerve الأَعْصابُ الرَّاحِيَّةُ الأَصْلِيَّةُ الإِصْبَعِيَّةُ للعَصَبِ الزَّنْدِيّ

common peroneal nerve العَصَبُ الشَّظَوِيُّ الأَصْلِيّ

common plantar digital nerves of lateral plantar nerve الأَعْصابُ الأَخْمَصِيَّةُ الأَصْلِيَّةُ الإِصْبَعِيَّةُ للعَصَبِ الأَخمَصِيِّ الوَحْشِيّ

common plantar digital nerves of medial plantar nerve الأَعْصابُ الأَخْمَصِيَّةُ الأَصْلِيَّةُ الإِصْبَعِيَّةُ للعَصَبِ الأَخْمَصِيِّ الإِنْسِيّ

cranial nerves الأَعْصابُ القِحْفِيَّة

crotaphitic nerve (nervus maxillaris) العَصَبُ الفَكِّ- عُلْوِيّ

cubital nerve (nervus ulnaris) العَصَبُ المِرْفَقِيُّ (العَصَبُ الزَّنْدِيّ)

cutaneous nerve عَصَبٌ جِلْدِيّ

Cyon's nerve (depressor nerve) عَصَبُ سِيُون (العَصَبُ الخافِضُ لِلضَّغْط)

deep fibular nerve العَصَبُ الشَّظَوِيُّ العَميق

deep peroneal nerve العَصَبُ الشَّظَوِيُّ العَميق

deep petrosal nerve العصَبُ الصَّخْرِيُّ العَميق

deep radial nerve العَصَبُ الكُعْبُرِيُّ العَميق

deep temporal nerves الأعصابُ الصُّدْغِيَّةُ العميقَة

dental nerve inferior (nervus alveolaris inferior) العَصَبُ السِّنِّيُّ السُّفْلِيّ (العصَبُ السَّنخِيُّ السُّفْلِيّ)

depressor nerve
1. العَصَبُ الخافِضُ للضَّغْط
2. عَصَبٌ مُخَمِّد

descending cervical nerve (radix inferior ansae cervicalis) العَصَبُ الرَّقَبِيُّ النَّازِل (الجَذْرُ السُّفْلِيّ للعُرْوَةِ الرَّقَبِيَّة)

diaphragmatic nerve (nervus phrenicus) عَصَبُ الحِجاب

digastric nerve (ramus digastricus nervi facialis) عَصَبُ ذاتِ البَطْنَين (فَرْعُ ذاتِ البَطْنَينِ مِنَ العَصَبِ الوَجْهِي)

digital nerves of lateral surface of great toe and of medial surface of second toe أَعْصابُ أَصَابِعِ القَدَمِ للوَجْهِ الوَحْشِيِّ لإِبْهَامِ القَدَمِ وللوَجْهِ الإِنْسِيِّ لإِصْبَعِ القَدَمِ الثَّاني

dorsal cutaneous nerve of forearm العَصَبُ الجِلْدِيُّ الظَّهْرانِيُّ للسَّاعِد

dorsal digital nerves of foot الأَعْصابُ الظَّهْرانِيَّةُ لأَصَابِعِ القَدَم

dorsal digital nerves of radial nerve الأَعْصابُ الظَّهْرانِيَّةُ الإِصْبَعِيَّةُ للعَصَبِ الكُعْبُرِيّ

dorsal digital nerves of ulnar nerve الأَعْصابُ الظَّهْرانِيَّةُ الإِصْبَعِيَّةُ للعَصَبِ الزَّنْدِيّ

dorsal dorsal digital nerves الأَعْصابُ الإِصْبَعِيَّةُ الظَّهْرانِيَّةُ الكُعْبُرِيَّة



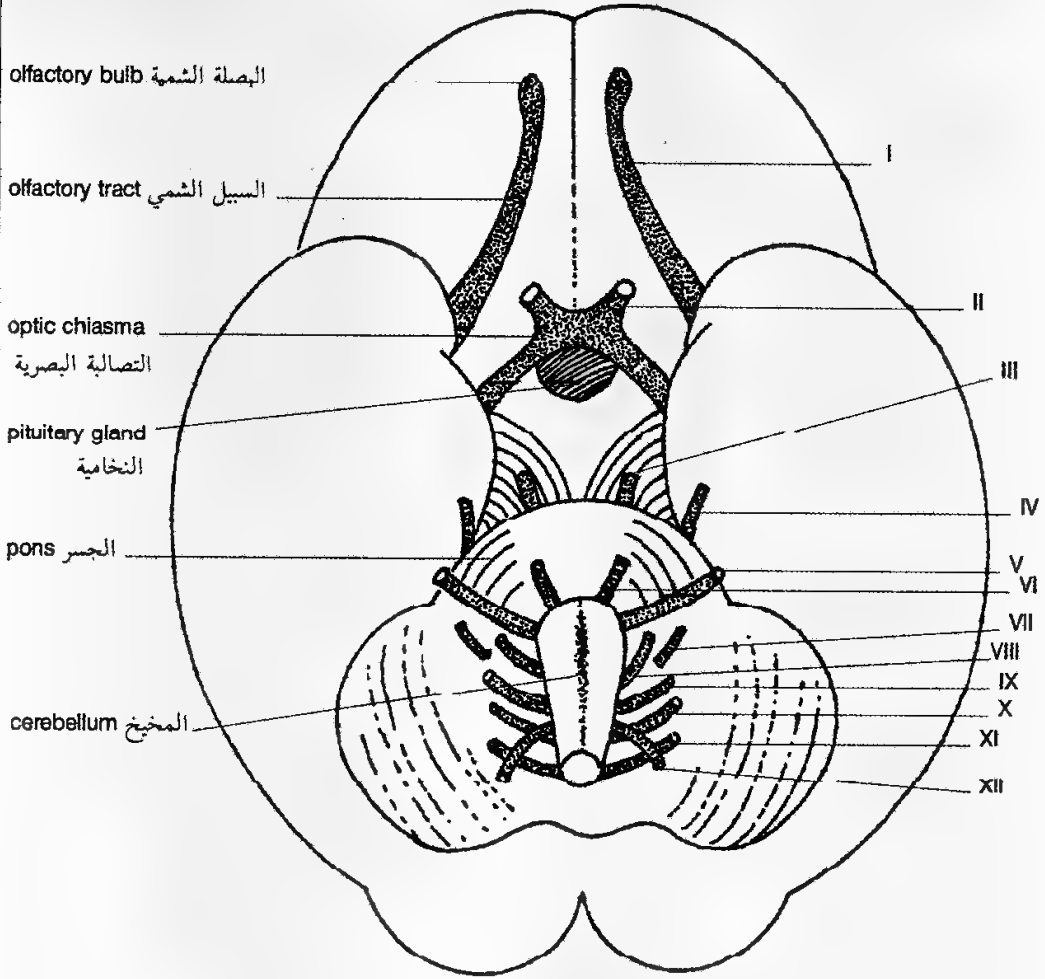

الأعصاب القحفية: مَنَاشِئُها من قاعدة الدماغ cranial nerves

dorsal lateral cutaneous nerve of foot العَصَبُ الجِلْدِيُّ الظَّهْرانِيُّ الوَحْشِيُّ للقَدَم

dorsal medial cutaneous nerve of foot العَصَبُ الجِلْدِيُّ الظَّهْرانِيُّ الإِنْسِيُّ للقَدَم

dorsal nerve of clitoris العَصَبُ الظَّهْرنِيُّ للبَظْر

dorsal nerve of penis العَصَبُ الظَّهْرانِيُّ للقَضيب

dorsal nerve of scapula العَصَبُ الظَّهْرانِيُّ لعَظْمِ الكَتِف

efferent nerve عَصَبٌ صادِر

eighth cranial nerve (nervus vestibulocochlearis) العَصَبُ القِحْفِيُّ الثَّامِن (العَصَبُ الدِّهليزِيُّ القَوْقَعِيّ)

eighth nerve (nervus vestibulocochlearis) العَصَبُ الثَّامِن (العَصَبُ الدِّهْليزِيُّ القَوْقَعِيّ)

eleventh cranial nerve (nervus accessorius) العَصَبُ القِحْفِيُّ الحادِي عَشَر (العَصَبُ الإِضافِيّ)

encephalic nerve (cranial nerve) عَصَبٌ دِماغِيّ (عَصَبٌ قِحْفِيّ)

esodic nerve (afferent nerve) عَصَبٌ وارِد

exciter nerve عصبٌ مُسْتَثِير

excitoreflex nerve عَصَبٌ مُسْتَثِيرٌ للمُنْعَكَس

exodic nerve (efferent nerve) عصبٌ صادِر

external carotid nerves الأعْصابُ السُّباتِيَّةُ الظّاهِرَة

external popliteal nerve (nervus peroneus communis) العَصَبُ المَأْبِضِيُّ الظّاهِر (العَصَبُ الشَّظَوِيُّ الأَصْلِيّ)

external pterygoid nerve (lateral pterygoid nerve) العَصَبُ الجَناحِيُّ الظّاهِر (العَصَبُ الجَناحِيُّ الوَحْشِيّ)

external spermatic nerve (ramus genitalis nervi genitofemoralis) العَصَبُ المَنَوِيُّ الظّاهِر (الفَرْعُ التّناسُلِيُّ لِلعَصَبِ التّناسُلِيّ الفَخِذِيّ)

facial nerve العَصَبُ الوَجْهِيّ

femoral nerve العَصَبُ الفَخِذِيّ

fifth cranial nerve (nervus trigeminus) العَصَبُ القِحْفِيُّ الخامِس (العَصَبُ الثُّلاثِيُّ التَّوائِم)

first cranial nerve (nervus olfactorius) العَصَبُ القِحْفِيُّ الأَوَّل (العَصَبُ الشَّمِّيّ)

fourth cranial nerve (nervus trochlearis) العَصَبُ القِحْفِيُّ الرّابِع (العَصَبُ البَكَرِيّ)

frontal nerve العَصَبُ الجَبْهِيّ



VIIIth cranial nerve العصب القحفي الثامن

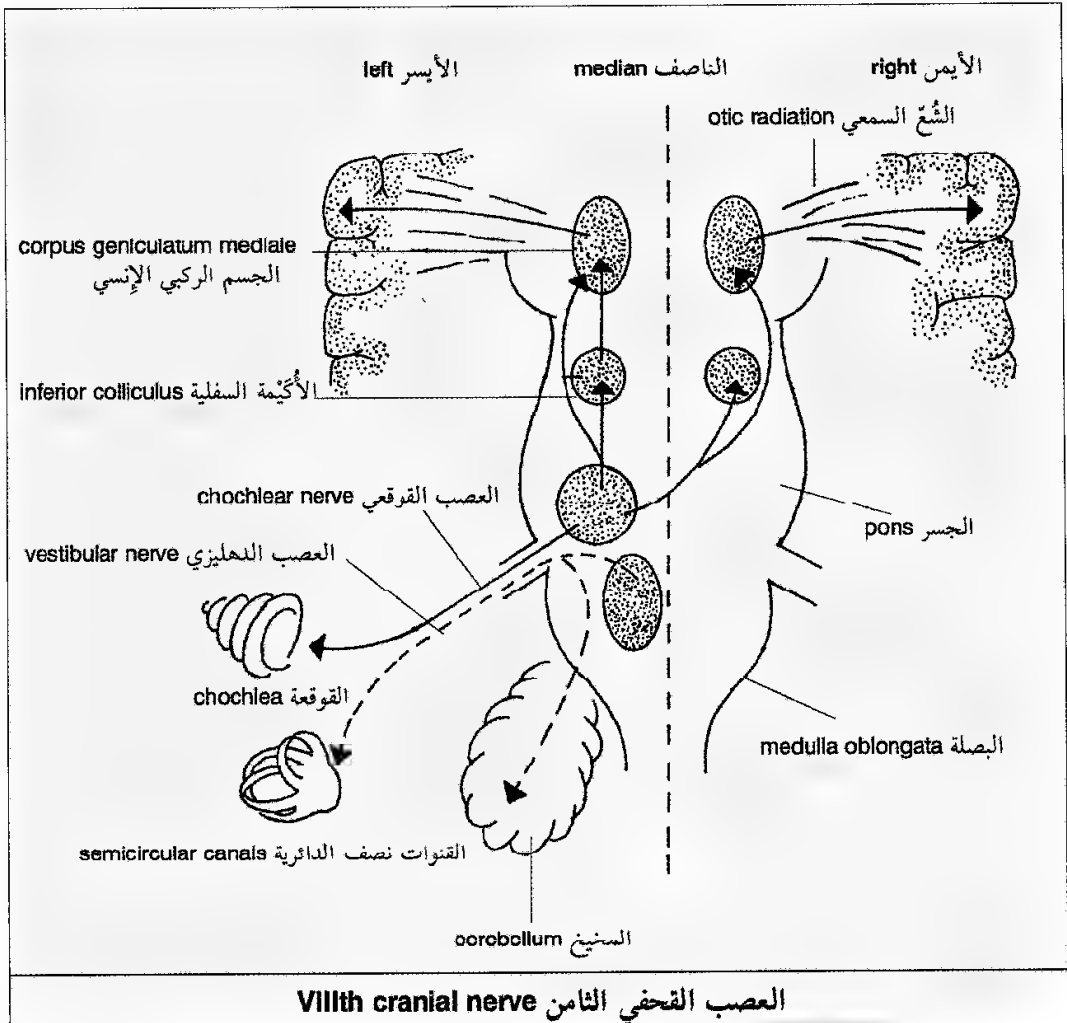

furcal nerve (fourth lumbar nerve) العَصَبُ الشَّوْكِيّ (العَصَبُ القَطَنِيُّ الرَّابع)

fusimotor nerves الأعْصابُ المِغْزَلِيَّةُ الحَرَكِيَّة

gangliated nerve (sympathetic nerve) عَصَبٌ عُقَدِيّ (عَصَبٌ وُدِّيّ)

ganglioglomerular nerve العَصَبُ العُقَدِيُّ الكُبَيْبِيّ

gastric nerves الأعْصابُ المَعِدِيَّة

genitofemoral nerve العَصَبُ التَّناسُلِيُّ الفَخِذِيّ

glossopalatine nerve العَصَبُ اللِّسانِيُّ الحَنَكِيّ

glossopharyngeal nerve العَصَبُ اللِّسانِيُّ البُلْعومِيّ

great auricular nerve العَصَبُ الأُذُنِيُّ الكَبير

greater occipital nerve (nervus occipitalis major) العَصَبُ القَذالِيُّ الكَبير

greater palatine nerve العَصَبُ الحَنَكِيُّ الكَبير

greater petrosal nerve العَصَبُ الصَّخْرِيُّ الكَبير

greater sciatic nerve العَصَبُ الوَرِكِيُّ الكَبير

greater splanchnic nerve العَصَبُ الحَشَوِيُّ الكَبير

greater thoracic splanchnic nerve العَصَبُ الصَّدْرِيُّ الحَشَوِيُّ الكَبير

Hering's nerve (ramus sinus carotici nervi glossopharyngei) عَصَبُ هيرينْغ (فَرْعُ جَيبِ السُّباتِيِّ لِلعَصَبِ اللِّسانِيِّ البُلْعومِيّ)

hypogastric nerve العَصَبُ الخَثَلِيّ

hypoglossal nerve العَصَبُ تَحْتَ اللِّسان

iliohypogastric nerve العَصَبُ الحَرْقَفِيُّ الخَثَلِيّ

ilioinguinal nerve العَصَبُ الحَرْقَفِيُّ الأُرْبِيّ

inferior alveolar nerve العَصَبُ السِّنْخِيُّ السُّفْلِيّ

inferior ampullar nerve العَصَبُ الأَمْبولِيُّ السُّفْلِيّ

inferior anal nerves الأعْصابُ الشَّرْجِيَّةُ السُّفْلِيَّة

inferior cardiac nerve العَصَبُ القَلْبِيُّ السُّفْلِيّ

inferior cluneal nerves الأعْصابُ الأَلَوِيَّةُ السُّفْلِيَّة

inferior gluteal nerve العَصَبُ الأَلَوِيُّ السُّفْلِيّ

inferior gluteal nerves الأعْصابُ الأَلَوِيَّةُ السُّفْلِيَّة

inferior hemorrhoidal nerves (nervi rectales inferiores) الأعْصابُ الباسورِيَّةُ السُّفْلِيَّة (الأعْصابُ المُسْتَقيمِيَّةُ السُّفْلِيَّة)

inferior laryngeal nerve العَصَبُ الحَنْجَرِيُّ السُّفْلِيّ

inferior rectal nerves الأعْصابُ المُسْتَقيمِيَّةُ السُّفْلِيَّة

inferior splanchnic nerve العَصَبُ الحَشَوِيُّ السُّفْلِيّ

infraoccipital nerve العصَبُ تَحْتَ القَذال

infraorbital nerve العَصَبُ تَحْتَ الحَجاج

infratrochlear nerve العَصَبُ تَحْتَ البَكَرَه

inhibitory nerve عَصَبٌ مُثَبِّط

intercostal nerves الأعْصابُ الوَرْبِيَّة

intercostobrachial nerves الأعْصابُ الوَرْبِيَّةُ العَضُدِيَّة

intermediary nerve العَصَبُ الوَسْطانِيّ

intermediate dorsal cutaneous nerve of foot العَصَبُ الجِلْدِيُّ الظَّهْرانِيُّ المُتَوَسِّطُ للقَدَم

intermediate nerve العَصَبُ الوَسْطانِيّ

intermediate supraclavicular nerves الأعْصابُ المُتَوَسِّطَةُ فَوقَ التَّرْقُوة

internal auricular nerve (ramus posterior nervi auricularis magni TA) العَصَبُ الأُذُنِيُّ الغائِر (الفَرْعُ الخَلْفِيُّ لِلعَصَبِ الأُذُنِيِّ الكَبير)

internal carotid nerve العَصَبُ السُّباتِيُّ الغائِر

internal popliteal nerve (nervus tibialis) العَصَبُ المَأْبِضِيُّ الغائِر (العَصَبُ الظُّنبوبِيّ)

internal pterygoid nerve (medial pterygoid nerve) العَصَبُ الجَناحِيُّ الغائِر (العَصَبُ الجَناحِيُّ الإنْسِيّ)

internal superior laryngeal nerve العَصَبُ الحَنْجَرِيُّ العُلْوِيُّ الغائِر

interosseous nerve of leg العَصَبُ بَينَ عَظْمَيِ السَّاق

ischiadic nerve العَصَبُ الإسْكِيّ

Jacobson's nerve (nervus tympanicus) عَصَبُ جاكوبْسون (العَصَبُ الطَّبْلِيّ)

jugular nerve العَصَبُ الوِداجِيّ

kinesodic nerve عَصَبٌ حَرَكِيّ

lacrimal nerve العَصَبُ الدَّمْعِيّ

Langley's nerves (pilomotor nerves) أعْصابُ لانغلي (الأعْصابُ المُقِفَّةُ لِلشَّعْر)

lateral ampullar nerve العَصَبُ الأَمْبولِيُّ الوَحْشِيّ

lateral cutaneous nerve of calf العَصَبُ الجِلْدِيُّ الوَحْشِيُّ للرَّبْلَة

lateral cutaneous nerve of forearm العَصَبُ الجِلْدِيُّ الوَحْشِيُّ للسَّاعِد

lateral cutaneous nerve of thigh العَصَبُ الجِلْدِيُّ الوَحْشِيُّ للفَخِذ

lateral inferior cutaneous nerve of arm العَصَبُ الجِلْدِيُّ الوَحْشِيُّ السُّفْلِيُّ للعَضُد

lateral pectoral nerve العَصَبُ الصَّدْرِيُّ الوَحْشِيّ

lateral plantar nerve العَصَبُ الأَخْمَصِيُّ الوَحْشِيّ

lateral popliteal nerve (nervus peroneus communis) العَصَبُ المَأْبِضِيُّ الوحْشِيّ (العصَبُ الشَّظَوِيُّ الأَصْلِيّ)

lateral pterygoid nerve العَصَبُ الجَناحِيُّ الوَحْشِيّ

lateral supraclavicular nerves الأَعْصابُ الوَحْشِيَّةُ فَوقَ التَّرْقوة

least occipital nerve (nervus occipitalis tertius) العَصَبُ القَذالِيُّ الصَّغير (العَصَبُ القَذالِيُّ الثَّالِثُ)

lesser occipital nerve (nervus occipitalis minor) العَصَبُ القَذالِيُّ الصَّغير

lesser palatine nerve العَصَبُ الحَنَكِيُّ الصَّغير

lesser petrosal nerve العَصَبُ الصَّخْرِيُّ الصَّغير

lesser splanchnic nerve العَصَبُ الحَشَوِيُّ الصَّغير

lingual nerve العَصَبُ اللِّسانِيّ

long ciliary nerves الأَعْصابُ الهَدَبِيَّةُ الطَّويْلَة

long thoracic nerve العَصَبُ الصَّدْرِيُّ الطَّويل

longitudinal nerves of Lancisi أَعْصابُ لانتشيزي الطُّوْلانِيَّة (أعْصابُ الجِسْمِ الثَّفَنِيّ)

lowest splanchnic nerve العَصَبُ الحَشَوِيُّ الأَسْفَلُ

lumbar nerves الأَعْصابُ القَطَنِيَّة

lumbar splanchnic nerves الأَعْصابُ الحَشَوِيَّةُ القَطَنِيَّة

lumboinguinal nerve العَصَبُ القَطَنِيُّ الأُرْبِيّ

mandibular nerve عَصَبُ الفَكِّ السُّفْلِيِّ

masseteric nerve العَصَبُ الماضِغِيُّ

maxillary nerve عَصَبُ الفَكِّ العُلْوِيِّ

medial cutaneous nerve of arm العَصَبُ الجِلْدِيُّ الإِنْسِيُّ للعَضُد

medial cutaneous nerve of calf العَصَبُ الجِلْدِيُّ الإِنْسِيُّ للرَّبْلَة

medial palatine nerve العَصَبُ الحَنَكِيُّ الإِنْسِيّ

medial pectoral nerve العَصَبُ الصَّدْرِيُّ الإِنْسِيّ

medial plantar nerve العَصَبُ الأَخْمَصِيُّ الإِنْسِيّ

medial popliteal nerve (nervus tibialis) العَصَبُ المَأْبِضِيُّ الإِنْسِيّ (العَصَبُ الظُّنْبوبِيّ)

medial pterygoid nerve العَصَبُ الجَناحِيُّ الإِنْسِيّ

medial supraclavicular nerves الأَعْصابُ الإِنْسِيَّةُ فَوقَ التَّرْقُوة

median nerve العَصَبُ المُتَوَسِّط

medullated nerve (myelinated nerve) عَصَبٌ مياليني

meningeal nerve عَصَبٌ سِحائِيٌّ

mental nerve العَصَبُ الذَّقْنِيُّ

middle cardiac nerve العَصَبُ القَلْبِيُّ الأَوسَط

middle clunical nerves الأَعْصابُ الأَلَوِيَّةُ المُتَوَسِّطَة

middle gluteal nerves الأَعْصابُ الأَلَوِيَّةُ الوُسْطَى

middle palatine nerve العَصَبُ الحَنَكِيُّ المُتَوَسِّط

middle supraclavicular nerves الأَعْصابُ المُتَوَسِّطَةُ فَوقَ التَّرْقُوة

mixed nerve العَصَبُ المُخْتَلَط

motor nerve عَصَبٌ حَرَكِيّ

motor nerve of tongue العَصَبُ المُحَرِّكُ للِّسان

musculocutaneous nerve العَصَبُ العَضَلِيُّ الجِلْدِيّ

musculocutaneous nerve of foot العَصَبُ العَضَلِيُّ الجِلْدِيُّ القَدَمِيّ

musculocutaneous nerve of leg العَصَبُ العَضَلِيُّ الجِلْدِيُّ السَّاقِيّ

musculospiral nerve (nerve radialis) العَصَبُ العَضَلِيُّ الحَلَزونِيّ (العَصَبُ الكُعْبُرِيّ)

myelinated nerve (medullated nerve) عَصَبٌ مَيالِينِيّ

mylohyoid nerve العَصَبُ الضِّرْسِيُّ اللامِيّ

nasociliary nerve العَصَبُ الأَنْفِيُّ الهَدَبِيّ

nasopalatine nerve العَصَبُ الأَنْفِيُّ الحَنَكِيّ

nerve block إحْصارٌ عَصَبِيّ
nerve canal (root canal) نَفَقُ العَصَب (نَفَقُ الجَذْر)
nerve cavity (pulp cavity) جَوْفُ العَصَب (جَوْفُ اللُّبّ)
nerve cell (neuron) خَلِيَّةٌ عَصَبِيَّة (عَصَبون)
nerve center مَرْكَزٌ عَصَبِيّ
nerve cord حَبْلٌ عَصَبِيّ
nerve deafness صَمَمٌ عَصَبِيّ
nerve ending نِهايَةٌ عَصَبِيَّة
nerve fiber لِيفٌ عَصَبِيّ
nerve fiber layer طَبقَة الألياف العَصَبِيَّة (في الشَّبَكِيَّة)
nerve gas غازُ الأعْصاب
nerve gromatic broach شَوْكَةُ العَصَب التَّدْويرِيَّة
nerve growth factor عامِلُ النُّمُوّ العَصَبِيّ
nerve head (discus nervi opticus) رَأْسُ العَصَب (قُرْصُ العَصَبِ البَصَرِيّ)
nerve impulse نَدَفُّعٌ عَصَبِيّ
nerve mechanical removal الاسْتِئْصالُ الميكانيكِيُّ للعَصَب
nerve of Cotunnius (nervus nasopalatinus) عَصَبُ كوتونيوس (العَصَبُ الأنْفِيُّ الحَنَكِيّ)
nerve of external acoustic meatus عَصَبُ الصِّماخ السَّمْعِيّ الظّاهِر
nerve of Luschka (1. nervus ethmoidalis posterior 2. ramus meningeus nervorum spinalium) عَصَبُ لُوشْكا (1. العَصَبُ الغِرْبالِيُّ الخَلْفِيّ 2. الفَرْعُ السِّحائِيُّ لِلعَصَبِ النُّخاعِيّ)
nerve of pterygoid canal عَصَبُ نَفَقِ الجَناحِيّ
nerve of tensor tympani عَصَبُ مُوَتِّرَةِ الطَّبْلَة
nerve of tensor veli palatini عَصَبُ مُوَتِّرَةِ الحَفّاف (شِراع الحَنَك)
nerve of Willis (nervus accessorius) عَصَبُ ويلِّيس (العَصَبُ الإضافِيّ)
nerve origin مَنْشأُ العَصَب
nerve plexus الضَّفيرة العَصَبِيَّة
nerve removal اسْتِئْصالُ العَصَب
nerve sheath غِمْدٌ عَصَبِيّ
nerve trunk جِذْعٌ عَصَبِيّ
nerves of Lancisi أَعْصابُ لانتشيزي (أعْصابُ الجِسمِ الثَّفَنِيّ)
neuromotor nerve (motor nerve) عَصَبٌ حَرَكِيّ
ninth cranial nerve (nervus glossopharyngeus) العَصَبُ القِحْفِيُّ التّاسِع (العَصَبُ البُلْعومِيُّ اللِّسانِيّ)
non-medullated nerve (unmyelinated nerve) عَصَبٌ لامياليني
obturator nerve العَصَبُ السِّدادِيّ
oculomotor nerve العَصَبُ المُحَرِّكُ للعَين
olfactory nerves الأعْصابُ الشَّمِّيَّة
ophthalmic nerve العَصَبُ العَيْنِيّ
ophthalmic recurrent nerve العَصَبُ العَيْنِيُّ الرّاجِع
optic nerve العَصَبُ البَصَرِيّ
orbital nerves الأعْصابُ الحَجاجِيَّة
pain nerve عَصَبٌ أَلَمِيّ
palmar proper digital nerves of median nerve الأعْصابُ الرّاحِيَّةُ لَمَخْصوصَةُ الإصْبَعِيَّةُ للعَصَبِ المُتَوَسِّط
palmar proper digital nerves of ulnar nerve الأعْصابُ الرّاحِيَّةُ المَخْصوصَةُ ،الإصْبَعِيَّةُ للعَصَبِ الزَّنْدِيّ
parasympathetic nerve عَصَبٌ لاوُدِّيّ
parotid nerves الأعْصابُ النَّكَفِيَّة
pathetic nerve (nervus trochlearis) العَصَبُ الاشْتِياقِيّ (العَصَبُ البَكَرِيّ)
pelvic splanchnic nerve العَصَبُ الحَشَوِيُّ الحَوْضِيّ
pelvic splanchnic nerves الأعْصابُ الحَشَوِيَّةُ الحَوْضِيَّة
perineal nerves الأعْصابُ العِجانِيَّة
peripheral nerve عَصَبٌ مُحيطِيّ
phrenic nerve العَصَبُ الحِجابِيّ
phrenicoabdominal nerves الأعْصابُ الحَجابِيَّةُ البَطْنِيَّة
pilomotor nerve العَصَبُ المُقِفُّ للشَّعْر
piriform nerve عَصَبُ (العَضَلَةِ) الكُمَّثْرِيَّة
pneumogastric nerve (vagus nerve) العَصَبُ الرِّئَوِيُّ المَعِدِيّ (العَصَبُ المُبْهَم)
posterior ampullar nerve العَصَبُ الأمْبولِيُّ الخَلْفِيّ

(العَصَبُ الأَنفِيُّ الحَنَكِيّ)
sciatic nerve العَصَبُ الوَرِكِيّ
second cranial nerve (nervus opticus) العَصَبُ القِحْفِيُّ الثَّانِي (العَصَبُ البَصَرِيّ)
secretory nerve عَصَبٌ إِفرازِيّ
sensorimotor nerve (mixed nerve) عَصَبٌ حِسِّيٌّ حَرَكِيّ (عَصَبٌ مُخْتَلَط)
sensory nerve عَصَبٌ حِسِّيّ
seventh cranial nerve (nervus facialis) العَصَبُ القِحْفِيُّ السَّابِع (العَصَبُ الوَجهِيّ)
short ciliary nerves الأَعْصابُ الهَدَبِيَّةُ القَصِيرَة
sinu-vertebral nerve (ramus meningeus nervosum spinalium) العَصَبُ الجَيْبِيُّ الفِقْرِيّ (الفَرْعُ السِّحائِيُّ لِلعَصَبِ النُّخاعِيّ)
sinus nerve (ramus sinus carotici nervi glossopharyngei) العَصَبُ الجَيْبِيّ (الفَرْعُ الجَيْبِيُّ السُّباتِيُّ لِلعَصَبِ اللِّسانِيِّ البُلْعومِيّ)
sixth cranial nerve (nervus abducens) العَصَبُ القِحْفِيُّ السَّادِس (العَصَبُ المُبَعِّد)
skin nerve (cutaneous nerve) عَصَبٌ جِلْدِيّ
small sciatic nerve العَصَبُ الوَرِكِيُّ الصَّغير
somatic nerve عَصَبٌ جَسَدِيّ
spinal accessory nerve العَصَبُ الشَّوكِيُّ الإِضافِيّ
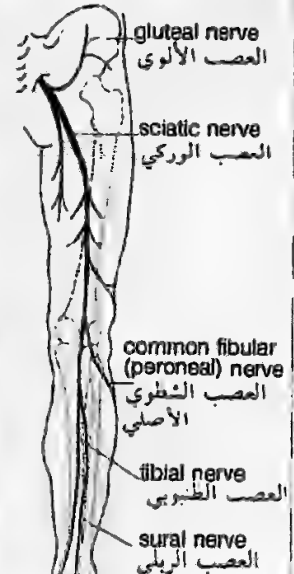

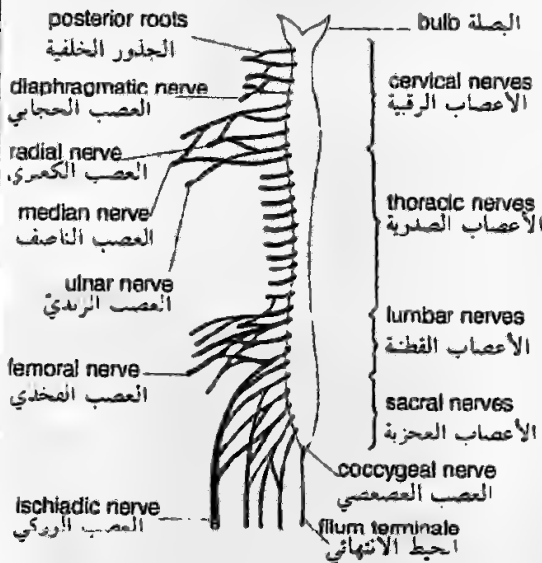

spinal nerves الأَعْصابُ النُّخاعِيَّة
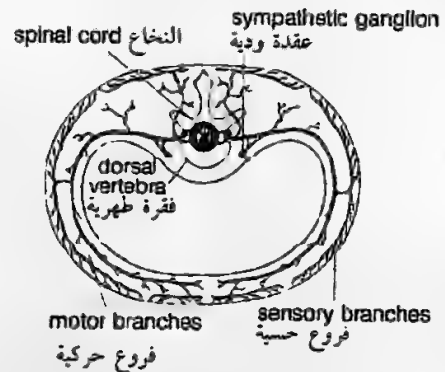

splanchnic nerves الأَعْصابُ الحَشَوِيَّة
stapedial nerve (stapedius nerve) العَصَبُ الرِّكابِيّ
stylohyoid nerve العَصَبُ الإِبْرِيُّ اللامِيّ
stylopharyngeal nerve العَصَبُ الإِبْرِيُّ البُلْعومِيّ
subclavian nerve العَصَبُ تَحْتَ التَّرْقُوة
subcostal nerve العَصَبُ تَحْتَ الضِّلْع
subcutaneous temporal nerves الأَعْصابُ الصُّدْغِيَّةُ تَحْتَ الجِلْدِيَّة
sublingual nerve العَصَبُ تَحْتَ اللِّسان
submaxillary nerves الأَعْصابُ تَحْتَ الفَكِّ العُلْوِيّ
suboccipital nerve العَصَبُ تَحْتَ القَذال
subscapular nerves الأَعْصابُ تَحْتَ عَظْمِ الكَتِف

posterior auricular nerve العَصَبُ الأُذُنِيُّ الخَلْفِيّ
posterior cutaneous nerve of arm العَصَبُ الجِلْدِيُّ الخَلْفِيُّ لِلعَضُد
posterior cutaneous nerve of forearm العَصَبُ الجِلْدِيُّ الخَلْفِيُّ لِلسَّاعِد
posterior cutaneous nerve of thigh العَصَبُ الجِلْدِيُّ الخَلْفِيُّ لِلفَخِذ
posterior ethmoidal nerve العَصَبُ الغِرْبالِيُّ الخَلْفِيّ
posterior interosseous nerve of forearm العَصَبُ الخَلْفِيّ بَيْنَ عَظْمَيِ السَّاعِد
posterior labial nerves الأَعْصابُ الشُّفْرِيَّةُ الخَلْفِيَّة
posterior palatine nerve العَصَبُ الحَنَكِيُّ الخَلْفِيّ
posterior scrotal nerves الأَعْصابُ الصَّفَنِيَّةُ الخَلْفِيَّة
posterior supraclavicular nerves الأَعْصابُ الخَلْفِيَّةُ فَوقَ التَّرْقُوة
presacral nerve (plexus hypogastricus superior) العَصَبُ أَمامَ العَجُز (الضَّفِيرَةُ الخَثَلِيَّةُ العُلْوِيَّة)
pressor nerve عَصَبٌ رافِعٌ لِلضَّغْط
proper plantar digital nerves of lateral plantar nerve الأَعْصابُ الأَخْمَصِيَّةُ المَخْصوصَةُ الإِصْبَعِيَّةُ لِلعَصَبِ الأَخْمَصِيِّ الوَحْشِيّ
proper plantar digital nerves of medial plantar nerve الأَعْصابُ الأَخْمَصِيَّةُ المَخْصُوصَةُ الإِصْبَعِيَّةُ لِلعَصَبِ الأَخْمَصِيِّ الإِنْسِيّ
pterygopalatine nerves الأَعْصابُ الجَناحِيَّةُ الحَنَكِيَّة
pudendal nerve, pudic nerve العَصَبُ الفَرْجِيّ
radial nerve العَصَبُ الكُعْبُرِيّ
recurrent laryngeal nerve العَصَبُ الحَنْجَرِيُّ الرَّاجِع
recurrent nerve العَصَبُ الرَّاجِع
renal nerve العَصَبُ الكُلْوِيّ
respiratory nerve عَصَبٌ تَنَفُّسِيّ
saccular nerve عَصَبُ الكُيَيْس
sacral nerves الأَعْصابُ العَجُزِيَّة
sacral splanchnic nerves الأَعْصابُ الحَشَوِيَّةُ العَجُزِيَّة
saphenous nerve العَصَبُ الصَّافِن
Scarpa's nerve (nervus nasopalatinus) عَصَبُ سكارْبا

sudomotor nerves أعصابُ الغُدَدِ العَرَقِيّة
superficial fibular nerve العَصَبُ الشَّظَوِيُّ السَّطْحِيّ
superficial middle petrosal nerve العَصَبُ الصَّخْرِيُّ المُتَوَسِّطُ السَّطْحِيّ
superficial peroneal nerve العَصَبُ الشَّظَوِيُّ السَّطْحِيّ
superficial radial nerve العَصَبُ الكُعْبُرِيُّ السَّطْحِيّ
superior alveolar nerves الأعْصابُ السِّنْخِيَّةُ العُلْوِيَّة
superior ampullar nerve العَصَبُ الأمبوليُّ العُلْوِيّ
superior cardiac nerve العَصَبُ القَلْبِيُّ العُلْوِيّ
superior cluneal nerves الأعْصابُ الألَوِيَّةُ العُلْوِيَّة
superior gluteal nerve العَصَبُ الألَوِيُّ العُلْوِيّ
superior laryngeal nerve العَصَبُ الحَنْجَرِيُّ العُلْوِيّ
superior lateral cutaneous nerve of arm العَصَبُ الجِلْدِيُّ الوَحْشِيُّ العُلْوِيُّ للعَضُد
supraclavicular nerves الأعْصابُ فَوقَ التَّرْقُوة
supraorbital nerve العَصَبُ فَوقَ الحَجاج
suprascapular nerve العَصَبُ فَوقَ عَظْمِ الكَتِف
supratrochlear nerve العَصَبُ فَوقَ البَكَرة
supreme cardiac nerves (rami cardiaci cervicales superiores nervi vagi) الأعْصابُ الرَّقَبِيَّةُ العُلْيا (الفُروعُ الرَّقَبِيَّةُ القَلْبِيَّةُ العُلْوِيَّةُ لِلعَصَبِ المُبْهَم)
sural nerve العَصَبُ الرَّبْلِيّ
sympathetic nerve عَصَبٌ وُدِّيّ
temporal facial nerve (rami temporalis nervi facialis) العَصَبُ الوَجْهِيُّ الصُّدْغِيّ (الفُرُوعُ الصُّدْغِيَّةُ لِلعَصَبِ الوَجْهِيّ)
tenth cranial nerve (nervus vagus TA) العَصَبُ القِحْفِيُّ العاشِر (العَصَبُ المُبْهَم)
terminal nerve عَصَبٌ انْتِهائِيّ
third cranial nerve (nervus oculomotorius) العَصَبُ القِحْفِيُّ الثّالِث (العَصَبُ المُحَرِّكُ للمُقْلَة)
third occipital nerve (nervus occipitalis tertius) العَصَبُ القَذالِيُّ الثّالِث
thoracic cardiac nerves الأعْصابُ الصَّدْرِيَّةُ القَلْبِيَّة
thoracic nerves الأعْصابُ الصَّدْرِيَّة
thoracodorsal nerve العَصَبُ الصَّدْرِيُّ الظَّهْرِيّ

tibial nerve العَصَبُ الظُّنْبوبِيّ
Tiedemann's nerve عَصَبُ تيدْمان (ضفيرة عصبية تحيط بالشريان المركزي في الشبكية)
tonsillar nerves الأعْصابُ اللَّوْزِيَّة
transverse cervical nerve, transverse nerve of neck العَصَبُ المُسْتَعْرِضُ للرَّقَبَة
trifacial nerve (trigeminal nerve) العَصَبُ الثُّلاثِيُّ التَّوائِم
trigeminal nerve العَصَبُ الثُّلاثِيُّ التَّوائِم
trochlear nerve العَصَبُ البَكَرِيّ
trophic nerve عَصَبٌ تَغْذَوِيّ
twelfth cranial nerve (nervus hypoglossus) العَصَبُ القِحْفِيُّ الثّانِي عَشَر (العَصَبُ تَحْتَ اللِّسان)
tympanic nerve العَصَبُ الطَّبْلِيّ
ulnar dorsal digital nerves الأعْصابُ الإصْبَعِيَّةُ الظَّهْرانِيَّةُ الزَّنْدِيَّة
ulnar nerve العَصَبُ الزَّنْدِيّ
unmyelinated nerve عَصَبٌ لامَيالِينِيّ
utricular nerve عَصَبُ القُرَيْبَة
utriculoampullar nerve العَصَبُ القُرَيْبِيُّ الأمْبولِيّ
vagal accessory nerve (ramus internus nervus accessorius) العَصَبُ المُبْهَمُ الإضافِيّ (الفَرْعُ الغائِرُ لِلعَصَبِ الإضافِيّ)
vaginal nerve العَصَبُ المَهْبِلِيّ
vagus nerve العَصَبُ المُبْهَم
vascular nerve عَصَبٌ وِعائِيّ
vasoconstrictor nerve عَصَبٌ مُقَبِّضٌ وِعائِيّ
vasodilator nerve عَصَبٌ مُوَسِّعٌ وِعائِيّ
vasomotor nerve عَصَبٌ مُحَرِّكٌ وِعائِيّ
vasosensory nerve عَصَبٌ حِسِّيٌّ وِعائِيّ
vertebral nerve العَصَبُ الفِقْرِيّ
vestibular nerve العَصَبُ الدِّهْلِيزِيّ
vestibulocochlear nerve العَصَبُ الدِّهْلِيزِيُّ القَوْقَعِيّ
vidian nerve (nervus canalis pterygoidei) عَصَبُ فِيدْيُوس (عَصَبُ النَّفَقِ الجَناحِيّ)
vidian nerve deep (nervus petrosus profundus)

عَصَبُ فِيدْيُوس العَميق (العَصَبُ الصَّخْرِيُّ العَميق)
visceral nerve عَصبٌ حَشَوِيّ
vomeronasal nerve العَصَبُ المِيكَعِيُّ الأَنْفِيّ
Wrisberg's nerve (1. nervus intermedius 2. nervus cutaneous brachii medialis) عَصَبُ ريزْبيرْغ
(1. العَصَبُ اوسطاني 2. العَصَبُ الجِلْدِيُّ العَضُدِيُّ النَّاصِف)
zygomatic nerve العَصَبُ الوَجْنِيّ
zygomaticofacial nerve العَصَبُ الوَجْنِيُّ الوَجْهِيّ
zygomaticotemporal nerve العَصَبُ الوَجْنِيُّ الصُّدْغِيّ

nervi TA [sing. nervus] **أَعْصاب** [ف: عَصَب]
nervi alveolares superiores TA الأَعْصابُ السِّنْخِيَّةُ العُلْوِيَّة
nervi anales inferiores TA الأَعْصابُ الشَّرْجِيَّةُ السُّفْلِيَّة
nervi anococcygei TA الأَعْصابُ الشَّرْجِيَّةُ العُصْعُصِيَّة
nervi auriculares anteriores TA الأَعْصابُ الأُذُنِيَّةُ الأَمامِيَّة
nervi cardiaci thoracici الأَعْصابُ القَلْبِيَّةُ الصَّدْرِيَّة
nervi carotici externi TA الأَعْصابُ السُّباتِيَّةُ الظَّاهِرَة
nervi caroticotympanici TA الأَعْصابُ السُّباتِيَّةُ الطَّبْلِيَّة
nervi cavernosi clitoridis minores الأَعْصابُ الكَهْفِيَّةُ البَظْرِيَّةُ الصَّغيرَة
nervi cavernosi clitoridis TA الأَعْصابُ الكَهْفِيَّةُ البَظْرِيَّة
nervi cavernosi penis major الأَعْصابُ الكَهْفِيَّةُ القَضِيبِيَّةُ الكَبيرَة
nervi cavernosi penis minores الأَعْصابُ الكَهْفِيَّةُ القَضِيبِيَّةُ الصَّغيرَة
nervi cavernosi penis TA الأَعْصابُ الكَهْفِيَّةُ القَضِيبِيَّة
nervi cerebrales (nervi cranialis) الأَعْصابُ الدِّماغِيَّة (الأَعْصابُ القِحْفِيَّة)
nervi cervicales TA الأَعْصابُ الرَّقَبِيَّة
nervi ciliares breves TA الأَعْصابُ الهَدَبِيَّةُ القَصيرَة
nervi ciliares longi TA الأَعْصابُ الهَدَبِيَّةُ الطَّويلَة
nervi clunium inferiores الأَعْصابُ الأَلَوِيَّةُ السُّفْلِيَّة
nervi clunium medii الأَعْصابُ الأَلَوِيَّةُ المُتَوَسِّطَة
nervi clunium superiores الأَعْصابُ الأَلَوِيَّةُ العُلْوِيَّة
nervi craniales TA الأَعْصابُ القِحْفِيَّة
nervi digitales dorsales hallucis lateralis et digiti secundi medialis TA الأَعْصابُ الإِصْبَعِيَّةُ الظَّهْرانِيَّةُ للوَجْهِ الوَحْشِيِّ لإِبْهامِ القَدَمِ ولِلوَجْهِ الإِنْسِيِّ لِلإِصْبَعِ الثَّاني للقَدَم
nervi digitales dorsales nervi radialis TA الأَعْصابُ الإِصْبَعِيَّةُ الظَّهْرانِيَّةُ فُرُوْعُ العَصَبِ الكُعْبُرِيّ
nervi digitales dorsales nervi ulnaris TA الأَعْصابُ الإِصْبَعِيَّةُ الظَّهْرانِيَّةُ فُرُوْعُ العَصَبِ الزَّنْدِيّ
nervi digitales dorsales pedis TA الأَعْصابُ الإِصْبَعِيَّةُ الظَّهْرانِيَّةُ القَدَمِيَّة
nervi digitales palmares communes nervi mediani TA الأَعْصابُ الإِصْبَعِيَّةُ الرَّاحِيَّةُ الأَصْلِيَّةُ للعَصَبِ المُتَوَسِّط
nervi digitales palmares communes nervi ulnaris TA الأَعْصابُ الإِصْبَعِيَّةُ الرَّاحِيَّةُ الأَصْلِيَّةُ للعَصَبِ الزَّنْدِيّ
nervi digitales palmares proprii nervi mediani TA الأَعْصابُ الإِصْبَعِيَّةُ الرَّاحِيَّةُ المَخْصوصَةُ للعَصَبِ المُتَوَسِّط
nervi digitales palmares proprii nervi ulnaris الأَعْصابُ الإِصْبَعِيَّةُ الرَّاحِيَّةُ المَخْصوصَةُ العَصَبِ الزَّنْدِيّ
nervi digitales plantares communes nervi plantaris lateralis TA الأَعْصابُ الإِصْبَعِيَّةُ الأَخْمَصِيَّةُ الأَصْلِيَّةُ فُرُوْعُ العَصَبِ الأَخْمَصِيِّ الوَحْشِيّ
nervi digitales plantares communes nervi plantaris medialis TA الأَعْصابُ الإِصْبَعِيَّةُ الأَخْمَصِيَّةُ الأَصْلِيَّةُ فُرُوْعُ العَصَبِ الأَخْمَصِيِّ الإِنْسِي
nervi digitales plantares proprii nervi plantaris lateralis TA الأَعْصابُ الإِصْبَعِيَّةُ الأَخْمَصِيَّةُ المَخْصوصَةُ فُرُوْعُ العَصَبِ الأَخْمَصِيِّ الوَحْشِيّ
nervi digitales plantares proprii nervi plantaris medialis TA الأَعْصابُ الإِصْبَعِيَّةُ الأَخْمَصِيَّةُ المَخْصوصَةُ فُرُوْعُ العَصَبِ الأَخْمَصِيِّ الإِنْسِيّ

nervi digitales volares communes nervi mediani الأعْصابُ الإصْبَعِيَّةُ الرَّاحِيَّةُ الأَصْلِيَّةُ فُرُوْعُ العَصَبِ المُتَوَسِّط

nervi digitales volares communes nervi ulnaris الأعْصابُ الإصْبَعِيَّةُ الرَّاحِيَّةُ الأَصْلِيَّةُ فُرُوْعُ العَصَبِ الزَّنْدِيّ

nervi digitales volares proprii nervi mediani الأعْصابُ الإصْبَعِيَّةُ الرَّاحِيَّةُ المَخْصوصَةُ فُرُوْعُ العَصَبِ النَّاصِف

nervi digitales volares proprii nervi ulnaris الأعْصابُ الإصْبَعِيَّةُ الرَّاحِيَّةُ المَخْصوصَةُ فُرُوْعُ العَصَبِ الزَّنْدِيّ

nervi encephalici TA (nervi craniales) الأعْصابُ الدِّماغِيَّة (الأعْصابُ القِحْفِيَّة)

nervi erigentes TA (nervi splanchnici pelvini) الأعْصابُ المُنْعِظَة (الأعْصابُ الحَشْوِيَّةُ الحَوْضِيَّة)

nervi haemorrhoidales inferiores (nervi rectales interiores) الأعْصابُ الباسورِيَّةُ السُّفْلِيَّة (الأعْصابُ المُسْتَقيمِيَّةُ السُّفْلِيَّة)

nervi haemorrhoidales medii (middle rectal plexus branches) الأعْصابُ الباسورِيَّةُ الوُسْطَى (فُرُوْعُ الضَّفيرَةِ المُسْتَقيمِيَّةِ الوُسْطَى)

nervi haemorrhoidales superiores (superior rectal plexus branches) الأعْصابُ الباسورِيَّةُ العُلْوِيَّة (فُرُوْعُ الضَّفيرَةِ المُسْتَقيمِيَّةِ العُلْوِيَّة)

nervi intercostales TA الأعْصابُ الوَرْبِيَّة

nervi intercostobrachiales TA الأعْصابُ الوَرْبِيَّةُ العَضُدِيَّة

nervi labiales anteriores TA الأعْصابُ الشُّفْرِيَّةُ الأَمامِيَّة

nervi labiales posteriores TA الأعْصابُ الشُّفْرِيَّةُ الخَلْفِيَّة

nervi lumbales TA الأعْصابُ القَطَنِيَّة

nervi nervorum أعْصابُ العَصَب

nervi olfactorii TA الأعْصابُ الشَّمِّيَّة

nervi palatini الأعْصابُ الحَنَكِيَّة

nervi palatini minores TA الأعْصابُ الحَنَكِيَّةُ الصَّغيرَة

nervi palatinus posterior (nervi palatini minores) الأعْصابُ الحَنَكِيَّةُ الخَلْفِيَّة (الأعْصابُ الحَنَكِيَّةُ الصَّغيرَة)

nervi perineales TA, nervi perinei الأعْصابُ العِجانِيَّة

nervi phrenici accessorii TA الأعْصابُ الحِجابِيَّةُ الإضافِيَّة

nervi pterygopalatini TA الأعْصابُ الجَناحِيَّةُ الحَنَكِيَّة

nervi rectales inferiores TA الأعْصابُ المُسْتَقيمِيَّةُ السُّفْلِيَّة

nervi sacrales TA الأعْصابُ العَجُزِيَّة

nervi scrotales anteriores TA الأعْصابُ الصَّفَنِيَّةُ الأَمامِيَّة

nervi scrotales posteriores TA الأعْصابُ الصَّفَنِيَّةُ الخَلْفِيَّة

nervi sphenopalatini (nervi pterygopalatini) الأعْصابُ الوَتَدِيَّةُ الحَنَكِيَّة (الأعْصابُ الجَناحِيَّةُ الحَنَكِيَّة)

nervi spinales TA الأعْصابُ النُّخاعِيَّة

nervi splanchnici lumbales TA الأعْصابُ الحَشْوِيَّةُ القَطَنِيَّة

nervi splanchnici pelvini TA الأعْصابُ الحَشْوِيَّةُ الحَوْضِيَّة

nervi splanchnici sacrales TA الأعْصابُ الحَشْوِيَّةُ العَجُزِيَّة

nervi supraclaviculares anteriores الأعْصابُ الأَمامِيَّةُ فَوقَ التَّرْقُوة

nervi supraclaviculares intermedii TA الأعْصابُ المُتَوَسِّطَةُ فَوقَ التَّرْقُوَة

nervi supraclaviculares mediales TA الأعْصابُ الإِنْسِيَّةُ فَوقَ التَّرْقُوة

nervi supraclaviculares medii الأعْصابُ المُتَوَسِّطَةُ فَوقَ التَّرْقُوة

nervi supraclaviculares TA الأعْصابُ فَوقَ التَّرْقُوة

nervi supraclaviculares posteriores TA الأعْصابُ الخَلْفِيَّةُ فَوقَ التَّرْقُوة

nervi temporales profundi anterior الأعْصابُ الصُّدْغِيَّةُ العَميقَةُ الأمامِيَّة

nervi temporales profundi TA الأعْصابُ الصُّدْغِيَّةُ العَميقَة

nervi temporales profundi posterior الأعْصابُ الصَّدْغِيَّةُ العَميقةُ الخلْفِيّة

nervi terminales TA الأعْصابُ الانْتِهائِيَّة

nervi vaginales TA الأعْصابُ المَهْبِلِيّة

nervi vasorum TA الأعْصابُ الوِعائِيَّة

nervi vesicales inferiores plexus pudendi الأعْصابُ المَثانِيَّةُ السُّفْلِيَّةُ للضَّفيرَةِ الفَرْجِيَّة

nervi vesicales inferiores plexus vesicalis الأعْصابُ المَثانِيَّةُ السُّفْلِيَّةُ للضَّفيرَةِ المَثانِيَّة

nervi vesicales superiores plexus vesicalis الأعْصابُ المَثانِيَّةُ العُلْوِيَّةُ لِلضَّفيرَةِ المَثانِيَّة

nervous **عَصَبِيّ**

nervous layer of retina الطَّبَقَةُ العَصَبِيَّةُ للشَّبَكِيَّة

nervous plexus الضَّفيرَةُ العَصَبِيَّة

nervous system الجِهازُ العَصَبِيّ

nervus TA [pl. nervi] **عَصَب** [ج: أعْصاب]

nervus abducens TA العَصَبُ المُبَعِّد

nervus accessorius TA العَصَبُ الإضافِيّ

nervus alveolaris inferior TA العَصَبُ السِّنْخِيُّ السُّفْلِيّ

nervus ampullaris anterior TA العَصَبُ الأمْبولِيُّ الأمامِيّ

nervus ampullaris lateralis TA العَصَبُ الأمْبولِيُّ الوَحْشِيّ

nervus ampullaris posterior TA العَصَبُ الأمْبولِيُّ الخَلْفِيّ

nervus articularis TA عَصَبٌ مَفْصِلِيّ

nervus auricularis magnus TA العَصَبُ الأُذُنِيُّ الأكْبَر

nervus auricularis posterior TA العَصَبُ الأُذُنِيُّ الخَلْفِيّ

nervus auriculotemporalis TA العَصَبُ الأُذُنِيُّ الصُّدْغِيّ

nervus axillaris TA العَصَبُ الإبْطِيّ

nervus buccalis TA العَصَبُ الشِّدْقِيّ

nervus canalis pterygoidei TA عَصَبُ النَّفَقِ الجَناحِيّ

nervus cardiacus cervicalis inferior TA العَصَبُ الرَّقَبِيُّ القَلْبِيُّ السُّفْلِيّ

nervus cardiacus cervicalis medius TA العَصَبُ الرَّقَبِيُّ القَلْبِيُّ الأوسَط

nervus cardiacus cervicalis superior TA العَصَبُ الرَّقَبِيُّ القَلْبِيُّ العُلْوِيّ

nervus cardiacus inferior العَصَبُ القَلْبِيُّ السُّفْلِيّ

nervus cardiacus medius العَصَبُ القَلْبِيُّ الأوْسَط

nervus cardiacus superior العَصَبُ القَلْبِيُّ العُلْوِي

nervus caroticotympanicus inferior العَصَبُ السُّباتِيُّ الطَّبْلِيُّ السُّفْلِيّ

nervus caroticotympanicus superior العَصَبُ السُّباتِيُّ الطَّبْلِيُّ العُلْوِيّ

nervus caroticus internus TA العَصَبُ السُّباتِيُّ الغائِر

nervus cavernosus clitoridis major العَصَبُ الكَهْفِيُّ البَظْرِيُّ الكَبير

nervus coccygeus TA العَصَبُ العُصْعُصِيّ

nervus cochlearis TA العَصَبُ القَوْقَعِيّ

nervus cutaneus عَصَبٌ جِلْدِيّ

nervus cutaneus antebrachii dorsalis العَصَبُ الجِلْدِيُّ الظَّهْرانِيُّ للسَّاعِد

nervus cutaneus antebrachii lateralis TA العَصَبُ الجِلْدِيُّ الوَحْشِيُّ للسَّاعِد

nervus cutaneus antebrachii medialis TA العَصَبُ الجِلْدِيُّ الإنْسِيُّ للسَّاعِد

nervus cutaneus antebrachii posterior TA العَصَبُ الجِلْدِيُّ الخَلْفِيُّ للسَّاعِد

nervus cutaneus brachii lateralis inferior TA العَصَبُ الجِلْدِيُّ الوَحْشِيُّ السُّفْلِيُّ للعَضُد

nervus cutaneus brachii lateralis superior TA العَصَبُ الجِلْدِيُّ الوَحْشِيُّ العُلْوِيُّ للعَضُد

nervus cutaneus brachii medialis TA العَصَبُ الجِلْدِيُّ الإنْسِيُّ للعَضُد

nervus cutaneus brachii posterior TA العَصَبُ الجِلْدِيُّ الخَلْفِيُّ للعَضُد
nervus cutaneus colli العَصَبُ الجِلْدِيُّ الرَّقَبِيّ
nervus cutaneus dorsalis intermedius TA العَصَبُ الجِلْدِيُّ الظَّهْرانِيُّ المُتَوَسِّط
nervus cutaneus dorsalis lateralis pedis TA العَصَبُ الجِلْدِيُّ الظَّهْرانِيُّ الوَحْشِيُّ للقَدَم
nervus cutaneus dorsalis medialis TA العَصَبُ الجِلْدِيُّ الظَّهْرانِيُّ الإِنْسِيّ
nervus cutaneus femoralis lateralis TA العَصَبُ الجِلْدِيُّ الوَحْشِيُّ للفَخِذ
nervus cutaneus femoralis posterior TA العَصَبُ الجِلْدِيُّ الخَلْفِيُّ للفَخِذ
nervus cutaneus surae lateralis TA العَصَبُ الجِلْدِيُّ الوَحْشِيُّ للرَّبْلَة
nervus cutaneus surae medialis TA العَصَبُ الجِلْدِيُّ الإِنْسِيُّ للرَّبْلَة
nervus dorsalis clitoridis TA العَصَبُ الظَّهْرانِيُّ للبَظْر
nervus dorsalis penis TA العَصَبُ الظَّهْرانِيُّ للقَضِيب
nervus dorsalis scapulae TA العَصَبُ الظَّهْرانِيُّ لعَظْم الكَتِف
nervus et ramus articularis العَصَبُ والفَرْعُ المَفْصِلِيّ
nervus et ramus autonomici العَصَبُ والفَرْعُ المُسْتَقِلِّيّ
nervus et ramus cutanei العَصَبُ والفَرْعُ الجِلْدِيّ
nervus et ramus muscularis العَصَبُ والفَرْعُ العَضَلِيّ
nervus et ramus visceralis العَصَبُ والفَرْعُ الحَشَوِيّ
nervus ethmoidalis anterior TA العَصَبُ الغِرْبالِيُّ الأَمامِيّ
nervus ethmoidalis posterior TA العَصَبُ الغِرْبالِيُّ الخَلْفِيّ
nervus facialis TA العَصَبُ الوَجْهِيّ
nervus femoralis TA العَصَبُ الفَخِذِيّ
nervus fibularis communis TA العَصَبُ الشَّظَوِيُّ الأَصْلِيّ
nervus fibularis profundus TA العَصَبُ الشَّظَوِيُّ العَميق
nervus fibularis superficialis TA العَصَبُ الشَّظَوِيُّ السَّطْحِيّ
nervus frontalis TA العَصَبُ الجَبْهِيّ
nervus genitofemoralis TA العصَبُ التَّناسُلِيُّ الفَخِذِيّ
nervus glossopharyngeus TA العَصَبُ اللِّسانِيُّ البُلْعومِيّ
nervus gluteus inferior TA العَصَبُ الأَلَوِيُّ السُّفْلِيّ
nervus gluteus superior TA العَصَبُ الأَلَوِيُّ العُلْوِيّ
nervus hypoglossus TA العَصَبُ تَحْتَ اللِّسان
nervus iliohypogastricus TA العَصَبُ الحَرْقَفِيُّ الخَثَلِيّ
nervus ilioinguinalis TA العَصَبُ الحَرْقَفِيُّ الأُرْبِيّ
nervus infraorbitalis TA العَصَبُ تَحْتَ الحَجَاج
nervus infratrochlearis TA العَصَبُ تَحْتَ البَكَرة
nervus intermediofacialis TA العَصَبُ المُتَوَسِّطُ الوَجْهِيّ
nervus intermedius TA العَصَبُ المُتَوَسِّط
nervus interosseus cruris TA العَصَبُ بَينَ عَظْمَي السّاق
nervus ischiadicus TA العَصَبُ الوَرِكِيّ
nervus jugularis TA العَصَبُ الوِداجِيّ
nervus lacrimalis TA العَصَبُ الدَّمْعِيّ
nervus laryngealis inferior TA العَصَبُ الحَنْجَرِيُّ السُّفْلِيّ
nervus laryngealis recurrens TA العَصَبُ الحَنْجَرِيُّ الرَّاجِع
nervus laryngealis superior TA العَصَبُ الحَنْجَرِيُّ العُلْوِيّ
nervus lingualis TA العَصَبُ اللِّسانِيّ
nervus lumboinguinalis TA العَصَبُ القَطَنِيُّ الأُرْبِيّ
nervus mandibularis TA عَصَبُ الفَكِّ السُّفْلِيّ
nervus massetericus TA العَصَبُ الماضِغِيّ
nervus masticatorius (radix motoria nervus trigemini) TA عَصَبُ الماضِغَة (الجَذْرُ الحَرَكِيُّ لِلعَصَبِ الثُّلاثِيِّ التَّوائِم)

nervus maxillaris TA عَصَبُ الفَكِّ العُلْوِيّ
nervus meatus acustici externi TA, nervus meatus auditorii externi عَصَبُ الصِّماخِ السَّمْعِيِّ الظَّاهِر
nervus medianus TA العَصَبُ النَّاصِف
nervus mentalis TA العَصَبُ الذَّقْنِيّ
nervus mixtus TA عَصَبٌ مُخْتَلَط
nervus motorius TA عَصَبٌ حَرَكِيّ
nervus musculi quadrati femoris TA عَصَبُ العَضَلَةِ الرُّباعِيَّةِ الرُّؤوسِ الفَخِذِيَّة
nervus musculi tensoris tympani TA عَصَبُ العَضَلَةِ المُوَتِّرَةِ للطَّبْلَة
nervus musculi tensoris veli palatini TA عَصَبُ العَضَلَةِ المُوَتِّرَةِ للحَفَّاف (شِراعِ الحَنَك)
nervus musculocutaneus TA العَصَبُ العَضَلِيُّ الجِلْدِيّ
nervus mylohyoideus TA العَصَبُ الضِّرْسِيُّ اللاّمِيّ
nervus nasociliaris TA العَصَبُ الأَنْفِيُّ الهَدَبِيّ
nervus nasopalatinus TA العَصَبُ الأَنْفِيُّ الحَنَكِيّ
nervus obturatorius accessorius TA العَصَبُ السِّدادِيُّ الإضافِيّ
nervus obturatorius internus TA العَصَبُ السِّدادِيُّ الغائِر
nervus obturatorius TA العَصَبُ السِّدادِيّ
nervus occipitalis major TA العَصَبُ القَذالِيُّ الكَبير
nervus occipitalis minor TA العَصَبُ القَذالِيُّ الصَّغير
nervus occipitalis tertius TA العَصَبُ القَذالِيُّ الثّالِث
nervus octavus (nervus vestibulocochlearis) العَصَبُ الثّامِن (العَصَبُ الدِّهْليزِيُّ القَوقَعِيّ)
nervus oculomotorius TA العَصَبُ المُحَرِّكُ للعَين
nervus ophthalmicus TA العَصَبُ العَيْنِيّ
nervus opticus TA العَصَبُ البَصَرِيّ
nervus palatinus major TA العَصَبُ الحَنَكِيُّ الكَبير
nervus palatinus medius العَصَبُ الحَنَكِيُّ الأَوْسَط
nervus pectoralis lateralis TA العَصَبُ الصَّدْرِيُّ الوَحْشِيّ
nervus pectoralis medialis TA العَصَبُ الصَّدْرِيُّ الإنْسِيّ
nervus peroneus communis العَصَبُ الشَّظَوِيُّ الأَصْلِيّ
nervus peroneus profundus العَصَبُ الشَّظَوِيُّ العَميق
nervus peroneus profundus accessorius العَصَبُ الشَّظَوِيُّ العَميقُ الإضافِيّ
nervus peroneus superficialis العَصَبُ الشَّظَوِيُّ السَّطْحِيّ
nervus petrosus major TA العَصَبُ الصَّخْرِيُّ الكَبير
nervus petrosus minor TA العَصَبُ الصَّخْرِيُّ الصَّغير
nervus petrosus profundus TA العَصَبُ الصَّخْرِيُّ العَميق
nervus petrosus superficialis major العَصَبُ الصَّخْرِيُّ الكَبيرُ السَّطْحِيّ
nervus petrosus superficialis minor العَصَبُ الصَّخْرِيُّ الصَّغيرُ السَّطْحِيّ
nervus phrenicus TA العَصَبُ الحِجابِيّ
nervus piriformis العَصَبُ الكُمَّثْرِيُّ (عَصَبُ الكُمَّثْرِيَّة)
nervus plantaris lateralis TA العَصَبُ الأَخْمَصِيُّ الوَحْشِيّ
nervus plantaris medialis TA العَصَبُ الأَخْمَصِيُّ الإنْسِيّ
nervus pterygoideus lateralis TA العَصَبُ الجَناحِيُّ الوَحْشِيّ
nervus pterygoideus medialis TA العَصَبُ الجَناحِيُّ الإنْسِيّ
nervus pudendus TA العَصَبُ الفَرْجِيّ
nervus quadratus femoris عَصَبُ العَضَلَةِ الرُّباعِيَّةِ الرُّؤوسِ الفَخِذِيَّة
nervus radialis TA العَصَبُ الكُعْبُرِيّ
nervus saccularis TA عَصَبُ الكُيَيْس
nervus saphenus TA العَصَبُ الصّافِن
nervus sensorialis, nervus sensorius TA عَصَبٌ حِسِّيّ
nervus spermaticus externus (ramus genitalis nervi

genitofemoralis) العَصَبُ المَنَوِيُّ الظَّاهِر (الفَرْعُ التَّناسُلِيُّ لِلعَصَبِ التَّناسُلِيِّ الفَخِذِيّ)
nervus spinosus TA (ramus meningeus nervi mandibularis) العَصَبُ الشَّوْكِيّ (الفَرْعُ السِّحائِيُّ لِعَصَبِ الفَكِّ السُّفْلِيّ)
nervus splanchnici lumbaris TA العَصَبُ الحَشَوِيُّ القَطَنِيّ
nervus splanchnicus thoracicus imus TA العَصَبُ الحَشَوِيُّ الصَّدْرِيُّ الأَدْنَى
nervus splanchnicus thoracicus major العَصَبُ الحَشَوِيُّ الصَّدْرِيُّ الكَبير
nervus splanchnicus thoracicus minor العَصَبُ الحَشَوِيُّ الصَّدْرِيُّ الصَّغير
nervus stapedius TA عَصَبُ العَضَلَةِ الرِّكابِيَّة
nervus subclavius TA العَصَبُ تَحْتَ التَّرْقُوَة
nervus subcostalis TA العَصَبُ تَحْتَ الضِّلْع
nervus sublingualis TA العَصَبُ تَحْتَ اللِّسان
nervus suboccipitalis TA العَصَبُ تَحْتَ القَذال
nervus subscapularis TA العَصَبُ تَحْتَ عَظْمِ الكَتِف
nervus supraorbitalis TA العَصَبُ فَوقَ الحَجاج
nervus suprascapularis TA العَصَبُ فَوقَ عَظْمِ الكَتِف
nervus supratrochlearis TA العَصَبُ فَوقَ البَكَرة
nervus suralis TA العَصَبُ الرَّبْلِيُّ
nervus tensoris tympani عَصَبُ مُوَتِّرَةِ الطَّبْلَة
nervus tensoris veli palatini عَصَبُ مُوَتِّرَةِ الحَفَّاف (شِراعِ الحَنَك)
nervus tentorii (ramus tentorii nervi ophthalmici) العَصَبُ الخَيمِيّ (الفَرْعُ الخَيمِيُّ لِلعَصَبِ العَينِيّ)
nervus tibialis TA العَصَبُ الظُّنْبوبِيّ
nervus transversus colli TA العَصَبُ المُسْتَعْرِضُ لِلرَّقَبَة
nervus trigeminus TA العَصَبُ الثُّلاثِيُّ التَّوائِم
nervus trochlearis TA العَصَبُ البَكَرِيّ
nervus tympanicus TA العَصَبُ الطَّبْلِيّ
nervus ulnaris TA العَصَبُ الزَّنْدِيّ
nervus utricularis TA العَصَبُ القُرَيْبِيُّ
nervus utriculoampullaris TA العَصَبُ القُرَيْبِيُّ الأَمْبولِيّ
nervus vagus TA العَصَبُ المُبْهَم
nervus vascularis TA عَصَبٌ وِعائِيّ
nervus vertebralis TA العَصَبُ الفِقْرِيّ
nervus vestibularis TA, nervus vestibuli العَصَبُ الدِّهْليزِيّ
nervus vestibulocochlearis TA العَصَبُ الدِّهْليزِيُّ القَوقَعِيّ
nervus zygomaticus TA العَصَبُ الوَجْنِيّ
nest **عُشّ**
net, network **شَبَكَة**
network of Gesvelst **شَبَكَةُ غيزْفيلْت** (شَبَكَةُ غِمْدِ اللِّيفِ العَصَبِيّ)
neu (neurilemma) **غِمْدُ اللِّيفِ العَصَبِيّ**
Neumann's sheath (dentinal sheath) **غِمْدُ نويمان** (الغِمْدُ العاجِيّ)
neur- سابقة بمعنى **العَصَب**
neurad **باتِّجاهِ العَصَب**
neural **عَصَبِيّ**
neural arch of vertebra (arcus vertebrae TA) القَوسُ العَصَبِيَّةُ للفِقْرَة (قَوسٌ فِقْرِيَّة)
neural canal (canalis vertebralis) النَّفَقُ العَصَبِيّ (النَّفَقُ الفِقْرِيُّ)
neural groove التَّلَمُ العَصَبِيّ
neural lobe فَصٌّ عَصَبِيّ
neural segment (neuromere) قِطْعَةٌ عَصَبِيَّة (قُسَيمٌ عَصَبِيّ)
neural spine (processus spinosus vertebrarum) الشَّوكَةُ العَصَبِيَّة (ناتِىءُ الشَّوكَةِ الفِقْرِيَّة)
neural stalk (infundibulum) السُّوَيْقَةُ العَصَبِيَّة (القِمْع)
neural tube الأُنْبوبُ العَصَبِيّ [جنين]
neurapophysis **النُّتوءُ العَصَبِيّ**
neurenteric **عَصَبِيٌّ مِعَوِيّ**
neurenteric canal (of Kovalevsky) القَناةُ العَصَبِيَّةُ المِعَوِيَّةُ بحسب كُوفالفسكي
neurilemmal sheath **غِمْدُ اللِّيفِ العَصَبِيّ**

neural crest العُرْف العصبي
neural plate الصفيحة العصبية
neural tube الأنبوب العصبي
rhombencephalon, (afterbrain, hindbrain) الدماغ المؤخر
spinal cord النخاع
mesencephalon, (midbrain)
الدماغ المتوسط
prosencephalon,
(forebrain)
الدماغ المقدم

development of neural tube تخلّق الأنبوب العصبي

axon محوار
unipolar cell خلية وحيدة القطب
neural fibrils
لُيَيفات عصبية
synapses مشابك
terminal قدم انتهائية
nucleus
نواة
dendrites تغصنات
Nissl's granules حُبَيبات نسل

neurons and neural cells العصبونات والخلايا العصبية



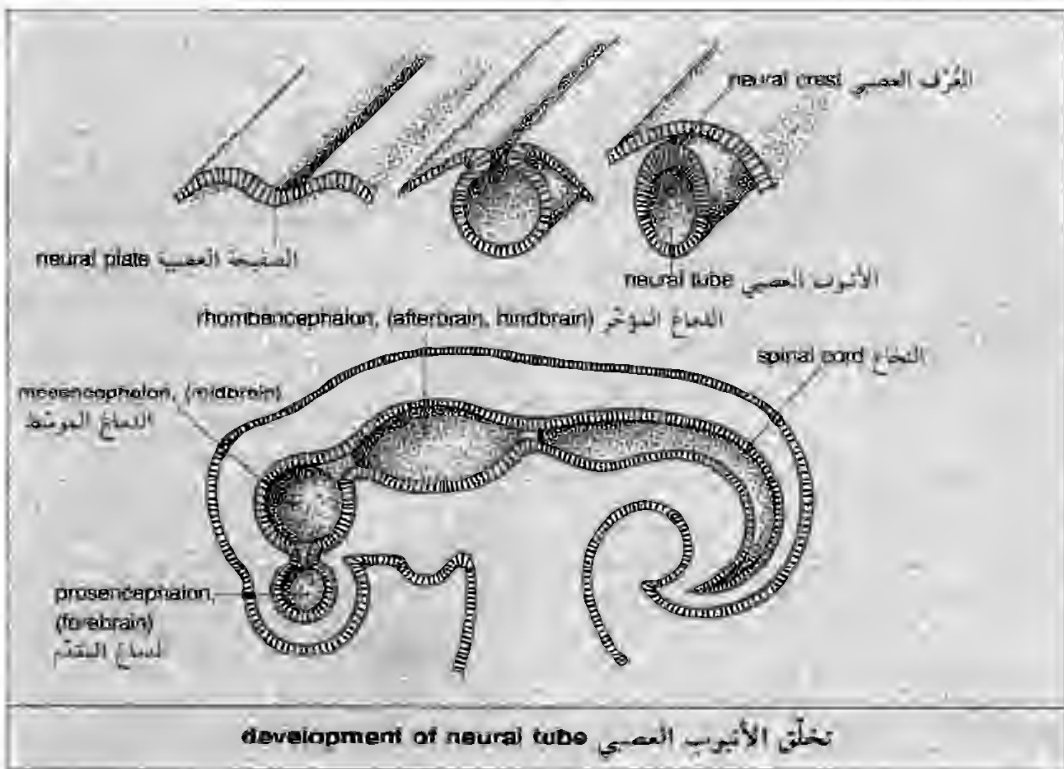

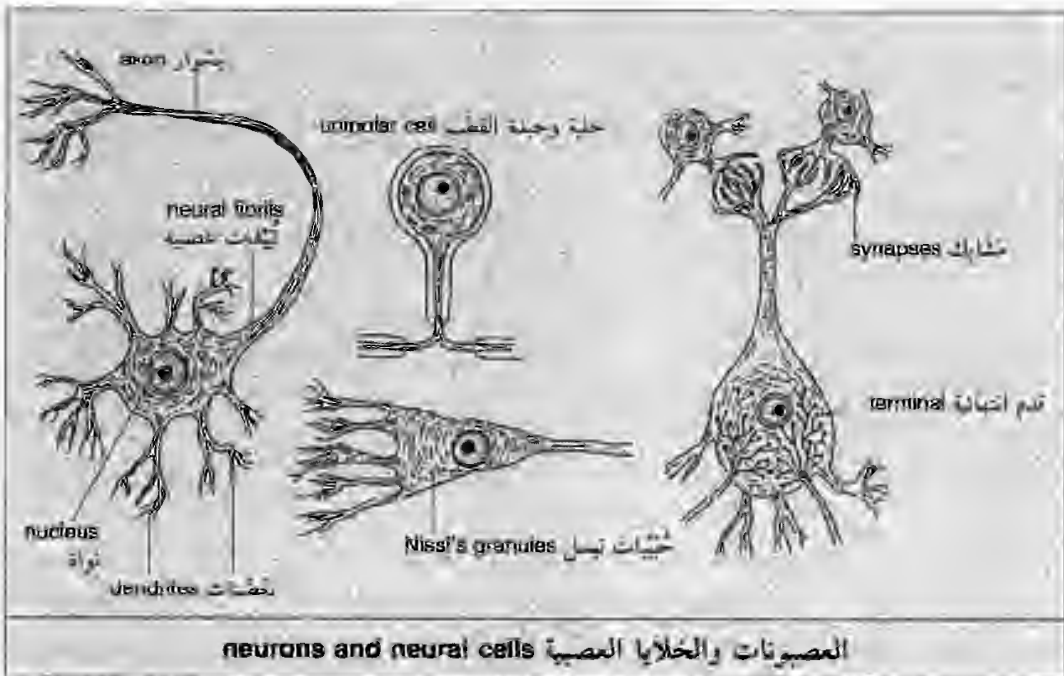

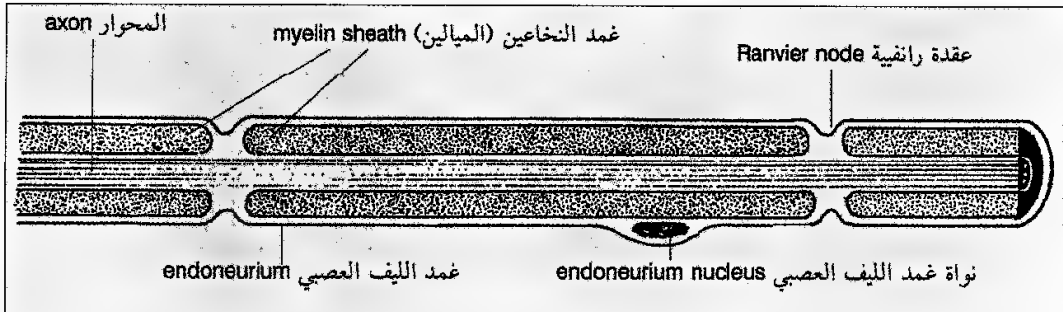

a section of myelinated neuron مقطع في ليف عصبي (عصبون) نخاعيني (ميالينيّ)



neuroanatomy **التَّشْرِيحُ العَصَبِيّ**

neurobuccal **عَصَبِيٌّ شِدْقِيّ**

neurobuccal pouch (craniopharyngeal pouch) الجُيَيْبَةُ العَصَبِيَّةُ الشِّدْقِية (الجُيَيْبَةُ القِحْفِيَّةُ البُلْعُومِيَّة)

neurocanal (canalis vertebralis) **القَناةُ العَصَبِيَّة** (القَناةُ الفِقْرِيَّة)

neurochondrite **غُضْروفَةُ القَوسِ العَصَبِيَّة** (لِلفِقْرَة)

neurocranial **قِحْفِيٌّ عَصَبِيّ**

neurocranium TA **القِحْفُ العَصَبِيّ**

neurodermal متعلق **بالأَديمِ العَصَبِيّ**

neurodermal layer (ectoderm) طَبَقَةُ الأَديمِ العَصَبِيّ (الأَديمُ الظَّاهِر)

neuroepidermal متعلق **بالبَشَرةِ العَصَبِيَّة**

neuroepidermal layer (ectoderm) طَبَقَةُ البَشَرةِ العَصَبِيَّة (الأَديمُ الظَّاهِر)

neuroepithelium **الظِّهارَةُ العَصَبِيَّة**

neuroepithelium of ampullary crest الظِّهارَةُ العَصَبِيَّةُ للعُرْفِ الأَمْبولي

neuroepithelium of maculae الظِّهارَةُ العَصَبِيَّةُ للبُقْعَة

neurofibrillar **لُيَيْفِيٌّ عَصَبِيّ**

neurofibrillar network شَبَكَةٌ لُيَيْفِيَّةٌ عَصَبِيَّة

neuromeningeal **عَصَبِيٌّ سِحائِيّ**

neuromotor **عَصَبِيٌّ حَرَكِيّ**

neuromuscular **عَصَبِيٌّ عَضَلِيّ**

neuromuscular junction المَوصِلُ العَصَبِيُّ العَضَلِيّ

neuromuscular system الجِهازُ العَصَبِيُّ العَضَلِيّ

neuromyic (neuromuscular) **عَصَبِيٌّ عَضَلِيّ**



neurofibril الليف العصبيّ



motor neuron جسم العصبون المحرّك

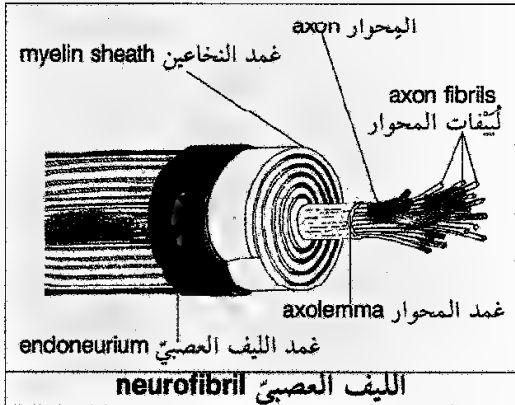

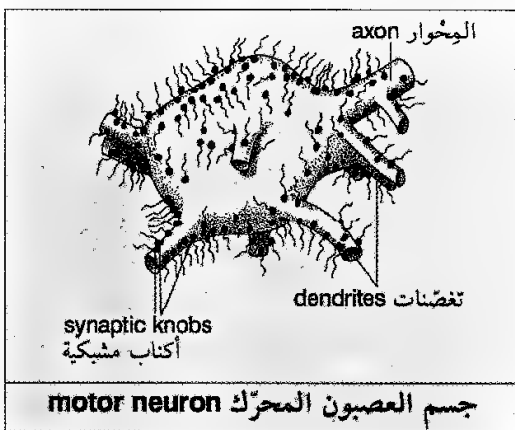

neuromyoarterial **عَصَبِيٌّ عَضَلِيٌّ شِرْيانِيّ**

neuromyocardium **النَّسيجُ القَلْبِيُّ العَضَلِيُّ العَصَبِيّ**

neuron **عَصَبون**

neuronephric **عَصَبِيٌّ كُلْوِيّ**

neuroplexus **ضَفيرَةٌ عَصَبِيَّة**

neuropore **مَسَمٌّ عَصَبِيّ**

neuropore recess رَدْبُ المَسَمِّ العَصَبِيّ

neurosegmental قِطْعِيٌّ عَصَبِيّ
neuroskeletal عَصَبِيٌّ هَيْكَلِيّ
neuroskeleton (endoskeleton) الهَيكَلُ الدَّاخِلِيّ
neurosplanchnic عَصَبِيٌّ حَشَوِيّ
neurotendinous عَصَبِيٌّ وَتَرِيّ
neurothele حُلَيْمَةٌ عَصَبِيَّة
neurovisceral (neurosplanchnic) عَصَبِيٌّ حَشَوِيّ
neutral مُحايِد
neutral zone مِنْطَقَةٌ مُحايِدَة
neutral zone of His مِنْطَقَةُ هيس المُحايِدَة
new حَديث
new brain (neoencephalon) الدِّماغُ الحَديث
niche عُشّ
niche of round window (fossula fenestrae cochlea TA) عُشُّ النَّافِذَةِ المُدَوَّرَة (حُفَيْرَةُ النَّافِذَةِ القَوقَعِيَّة)
nictitating membrane الغِشاءُ الرَّاف
nidus عُشّ
nidus avis, nidus hirundinis (swallow's nest) عُشُّ السُّنونو (في المُخَيخ)
nigra (substantia nigra) 1. أَسْود 2. المادَّةُ السَّوداء
nigra line الخَطُّ الأَسْوَد
nigral سَوْداني
nigricans (blackish) مُسْوَدّ
nigroid body الجِسْمُ الأَسْوَد
nigroreticular سَوداِئيٌّ شَبَكِيّ
nigrorubral tract السَّبيلُ السَّوداوِيُّ الحَمْراوِيّ
nigrostriatal سَوداِئيٌّ مُخَطَّطِيّ
nigrostriatal tract السَّبيلُ السَّوداوِيُّ المُخَطَّطِيّ
ninth تاسِع
ninth nerve (nervus glossopharyngeus) العَصَبُ التَّاسِع (العَصَبُ البُلْعومِيُّ اللِّسانِيّ)
nipple حَلَمَة
nipple line الخَطُّ الحَلَمِيّ
Nitabuch's layer طَبَقَةُ نيتابوخ (في المشيمة)
nn. (nervi) مختصر أَعْصاب
nodal عُقَدِيّ

node عُقْدَة
node of anterior border of epiploic foramen (nodus foraminalis TA) عُقْدَةُ الحافَةِ الأَمامِيَّةِ للثُّقْبَةِ الثَّرْبِيَّة (العُقْدَةُ الثُّقْبِيَّة)
node of Aschoff and Tawara (nodus atrioventricularis) عُقْدَةُ آشوف وتاوارا (العُقْدَةُ الأُذَينِيَّةُ البُطَينِيَّة)
node of neck of gallbladder عُقْدَةُ عُنُقِ المَرارَة
node of Tawara (nodus atrioventricularis) عُقْدَةُ تاوارا (العُقْدَةُ الأُذَينِيَّةُ البُطَينِيَّة)
nodi [sing. nodus] عُقَد [ف: عُقْدَة]
nodi juxta-intestinales TA العُقَدُ المُجاوِرَةُ للأَمْعاء
nodi lymphatici anorectales العُقَدُ اللِّمْفِيَّةُ الشَّرْجِيَّةُ المُسْتَقيمِيَّة
nodi lymphatici aortici laterales TA العُقَدُ اللِّمْفِيَّةُ الأَبْهَرِيَّةُ الوَحْشِيَّة
nodi lymphatici apicales TA العُقَدُ اللِّمْفِيَّةُ القِمِّيَّة
nodi lymphatici appendiculares TA العُقَدُ اللِّمْفِيَّةُ الزَّائِدِيَّة
nodi lymphatici axillares TA العُقَدُ اللِّمْفِيَّةُ الإِبْطِيَّة
nodi lymphatici brachiales TA العُقَدُ اللِّمْفِيَّةُ العَضُدِيَّة
nodi lymphatici bronchopulmonales TA العُقَدُ اللِّمْفِيَّةُ القَصَبِيَّةُ الرِّئَوِيَّة
nodi lymphatici buccales العُقَدُ اللِّمْفِيَّةُ الشِّدْقِيَّة
nodi lymphatici cavales laterales TA العُقَدُ اللِّمْفِيَّةُ الكَهْفِيَّةُ الوَحْشِيَّة
nodi lymphatici celiaci العُقَدُ اللِّمْفِيَّةُ البَطْنِيَّة
nodi lymphatici centrales TA العُقْدَةُ اللِّمْفِيَّةُ المَرْكَزِيَّة
nodi lymphatici cervicales anteriores TA العُقَدُ اللِّمْفِيَّةُ الرَّقَبِيَّةُ الأَمامِيَّة
nodi lymphatici cervicales laterales TA العُقَدُ اللِّمْفِيَّةُ الرَّقَبِيَّةُ الوَحْشِيَّة
nodi lymphatici cervicales profundae TA العُقَدُ اللِّمْفِيَّةُ الرَّقَبِيَّةُ العَميقَة
nodi lymphatici cervicales superficiales TA العُقَدُ اللِّمْفِيَّةُ الرَّقَبِيَّةُ السَّطْحِيَّة

nodi lymphatici coeliaci TA العُقَدُ اللِّمْفِيَّةُ البَطْنِيَّة

nodi lymphatici colici dextri TA العُقَدُ اللِّمْفِيَّةُ القَوْلُونِيَّةُ اليُمْنى

nodi lymphatici colici medii TA العُقَدُ اللِّمْفِيَّةُ القَوْلُونِيَّةُ الوُسْطى

nodi lymphatici colici sinistri TA العُقَدُ اللِّمْفِيَّةُ القَوْلُونِيَّةُ اليُسْرَى

nodi lymphatici cubitales TA العُقَدُ اللِّمْفِيَّةُ المِرْفَقِيَّة

nodi lymphatici epigastrici inferiores TA العُقَدُ اللِّمْفِيَّةُ الشَّرْسوفِيَّةُ السُّفْلِيَّة

nodi lymphatici faciales TA العُقَدُ اللِّمْفِيَّةُ الوَجْهِيَّة

nodi lymphatici gastrici dextri TA العُقَدُ اللِّمْفِيَّةُ المَعِدِيَّةُ اليُمْنَى

nodi lymphatici gastrici sinistri TA العُقَدُ اللِّمْفِيَّةُ المَعِدِيَّةُ اليُسْرى

nodi lymphatici gastroepiploici dextri TA العُقَدُ اللِّمْفِيَّةُ المَعِدِيَّةُ الثَّرْبِيَّةُ اليُمْنَى

nodi lymphatici gastroepiploici sinistri TA العُقَدُ اللِّمْفِيَّةُ المَعِدِيَّةُ الثَّرْبِيَّةُ اليُسْرَى

nodi lymphatici gluteales inferiores TA العُقَدُ اللِّمْفِيَّةُ الأَلَوِيَّةُ السُّفْلِيَّة

nodi lymphatici gluteales superiores TA العُقَدُ اللِّمْفِيَّةُ الأَلَوِيَّةُ العُلْوِيَّة

nodi lymphatici hepatici TA العُقَدُ اللِّمْفِيَّةُ الكَبِدِيَّة

nodi lymphatici hilares العُقَدُ اللِّمْفِيَّةُ النَّقِيرِيَّة

nodi lymphatici ileocolici TA العُقَدُ اللِّمْفِيَّةُ المعَوِيَّةُ القَوْلُونِيَّة

nodi lymphatici iliaci العُقَدُ اللِّمْفِيَّةُ الحَرْقَفِيَّة

nodi lymphatici iliaci communes intermedii TA العُقَدُ اللِّمْفِيَّةُ الحَرْقَفِيَّةُ الأَصْلِيَّةُ المُتَوَسِّطَة

nodi lymphatici iliaci communes laterales TA العُقَدُ اللِّمْفِيَّةُ الحَرْقَفِيَّةُ الأَصْلِيَّةُ الوَحْشِيَّة

nodi lymphatici iliaci communes mediales TA العُقَدُ اللِّمْفِيَّةُ الحَرْقَفِيَّةُ الأَصْلِيَّةُ الإِنْسِيَّة

nodi lymphatici iliaci communes TA العُقَدُ اللِّمْفِيَّةُ الحَرْقَفِيَّةُ الأَصْلِيَّة

nodi lymphatici iliaci communes promontorii TA العُقَدُ اللِّمْفِيَّةُ الحَرْقَفِيَّةُ الأَصْلِيَّةُ الطَّنَفِيَّة

nodi lymphatici iliaci communes subaortici TA العُقَدُ اللِّمْفِيَّةُ الحَرْقَفِيَّةُ الأَصْلِيَّةُ تَحْتَ الأَبْهَر

nodi lymphatici iliaci externi TA العُقَدُ اللِّمْفِيَّةُ الحَرْقَفِيَّةُ الظَّاهِرَة

nodi lymphatici iliaci interni TA العُقَدُ اللِّمْفِيَّةُ الحَرْقَفِيَّةُ الغائِرَة

nodi lymphatici infra-auriculares TA العُقَدُ اللِّمْفِيَّةُ تَحْتَ الأُذُن

nodi lymphatici inguinales inferiores TA العُقَدُ اللِّمْفِيَّةُ الأُرْبِيَّةُ السُّفْلِيَّة

nodi lymphatici inguinales profundi TA العُقَدُ اللِّمْفِيَّةُ الأُرْبِيَّةُ العميقه

nodi lymphatici inguinales superficiales TA العُقَدُ اللِّمْفِيَّةُ الأُرْبِيَّةُ السَّطْحِيَّة

nodi lymphatici intercostales TA العُقَدُ اللِّمْفِيَّةُ الوَرْبِيَّة

nodi lymphatici interiliaci TA العُقَدُ اللِّمْفِيَّةُ بَيْنَ الحَرْقَفَتَيْن

nodi lymphatici interpectorales TA العُقَدُ اللِّمْفِيَّةُ بَيْنَ الصَّدْرِيَّة

nodi lymphatici jugulares anteriores TA العُقَدُ اللِّمْفِيَّةُ الوِداجِيَّةُ الأَمامِيَّة

nodi lymphatici jugulares laterales TA العُقَدُ اللِّمْفِيَّةُ الوِداجِيَّةُ الوَحْشِيَّة

nodi lymphatici juxta-oesophageales pulmonales TA العُقَدُ اللِّمْفِيَّةُ المُجاوِرَةُ للمَرِيءِ والرِّئَة

nodi lymphatici lienales TA العُقَدُ اللِّمْفِيَّةُ الطِّحالِيَّة

nodi lymphatici linguales TA العُقَدُ اللِّمْفِيَّةُ اللِّسانِيَّة

nodi lymphatici lumbales dextri TA العُقَدُ اللِّمْفِيَّةُ القَطَنِيَّةُ اليُمْنَى

nodi lymphatici lumbales intermedii TA العُقَدُ اللِّمْفِيَّةُ القَطَنِيَّةُ الوُسْطى

nodi lymphatici lumbales TA العُقَدُ اللِّمْفِيَّةُ القَطَنِيَّة

nodi lymphatici lumbales sinistri TA العُقَدُ اللِّمْفِيَّةُ

nodi lymphatici paracolici TA العُقَدُ اللِّمْفِيَّةُ المُجاوِرَةُ للقَوْلُون

nodi lymphatici paramammarii TA العُقَدُ اللِّمْفِيَّةُ المُجاوِرَةُ للثَّدْي

nodi lymphatici pararectales TA العُقَدُ اللِّمْفِيَّةُ المُجاوِرَةُ للمُسْتَقيم

nodi lymphatici parasternales TA العُقَدُ اللِّمْفِيَّةُ المُجاوِرَةُ للقَصّ

nodi lymphatici paratracheales TA العُقَدُ اللِّمْفِيَّةُ المُجاوِرَةُ للرُّغامى

nodi lymphatici parauterini TA العُقَدُ اللِّمْفِيَّةُ المُجاوِرَةُ للرَّحِم

nodi lymphatici paravaginales TA العُقَدُ اللِّمْفِيَّةُ المُجاوِرَةُ للمَهْبِل

nodi lymphatici paravesiculares TA العُقَدُ اللِّمْفِيَّةُ المُجاوِرَةُ للمَثانة

nodi lymphatici parotidei profundi infra-auriculares TA العُقَدُ اللِّمْفِيَّةُ النَّكَفِيَّةُ العَميقَةُ تَحْتَ الأُذُن

nodi lymphatici parotidei profundi intraglandulares TA العُقَدُ اللِّمْفِيَّةُ النَّكَفِيَّةُ العَميقَةُ داخِلَ الغُدَّة

nodi lymphatici parotidei profundi TA العُقَدُ اللِّمْفِيَّةُ النَّكَفِيَّةُ العَميقَة

nodi lymphatici parotidei profundi pre-auriculares TA العُقَدُ اللِّمْفِيَّةُ النَّكَفِيَّةُ العَميقَةُ أمامَ الأُذُن

nodi lymphatici parotidei superficiales TA العُقَدُ اللِّمْفِيَّةُ النَّكَفِيَّةُ السَّطْحِيَّة

nodi lymphatici pectorales TA العُقَدُ اللِّمْفِيَّةُ الصَّدْرِيَّة

nodi lymphatici pelvis parietales TA العُقَدُ اللِّمْفِيَّةُ الحَوضِيَّةُ الجِدارِيَّة

nodi lymphatici pelvis viscerales TA العُقَدُ اللِّمْفِيَّةُ الحَوضِيَّةُ الحَشَوِيَّة

nodi lymphatici pericardiales TA العُقَدُ اللِّمْفِيَّةُ التَّامورِيَّة

nodi lymphatici phrenici inferiores TA العُقَدُ

القَطَنِيَّةُ اليُسْرَى

nodi lymphatici lumbares dextri TA العُقَدُ اللِّمْفِيَّةُ القَطَنِيَّةُ اليُمْنَى

nodi lymphatici lumbares intermedii TA العُقَدُ اللِّمْفِيَّةُ القَطَنِيَّةُ الوُسْطَى

nodi lymphatici lumbares TA العُقَدُ اللِّمْفِيَّةُ القَطَنِيَّة

nodi lymphatici lumbares sinistri TA العُقَدُ اللِّمْفِيَّةُ القَطَنِيَّةُ اليُسْرَى

nodi lymphatici mandibulares TA العُقَدُ اللِّمْفِيَّةُ للفَكِّ السُّفْلِيّ

nodi lymphatici mastoidei TA العُقَدُ اللِّمْفِيَّةُ الخُشَّائِيَّة

nodi lymphatici mediastinales anteriores TA العُقَدُ اللِّمْفِيَّةُ المَنْصِفِيَّةُ الأَمامِيَّة

nodi lymphatici mediastinales posteriores TA العُقَدُ اللِّمْفِيَّةُ المَنْصِفِيَّةُ الخَلْفِيَّة

nodi lymphatici membri superioris profundi TA العُقَدُ اللِّمْفِيَّةُ العَميقَةُ للذِّراع

nodi lymphatici mesenterici inferiores TA العُقَدُ اللِّمْفِيَّةُ المَساريقِيَّةُ السُّفْلِيَّة

nodi lymphatici mesenterici TA العُقَدُ اللِّمْفِيَّةُ المَساريقِيَّة

nodi lymphatici mesenterici superiores TA العُقَدُ اللِّمْفِيَّةُ المَساريقِيَّةُ العُلْوِيَّة

nodi lymphatici mesocolici TA العُقَدُ اللِّمْفِيَّةُ المَساريقِيَّةُ القَوْلُونِيَّة

nodi lymphatici nasolabialis TA العُقَدُ اللِّمْفِيَّةُ الأَنْفِيَّةُ الشَّفَوِيَّة

nodi lymphatici obturatorii TA العُقَدُ اللِّمْفِيَّةُ السِّدادِيَّة

nodi lymphatici occipitales TA العُقَدُ اللِّمْفِيَّةُ القَذالِيَّة

nodi lymphatici pancreatici TA العُقَدُ اللِّمْفِيَّةُ البَنْكِرياسِيَّة

nodi lymphatici pancreaticoduodenales TA العُقَدُ اللِّمْفِيَّةُ البَنْكِرياسِيَّةُ الاِثْناعَشَرِيَّة

nodi lymphatici pancreaticolienales TA العُقَدُ اللِّمْفِيَّةُ البَنْكِرياسِيَّةُ الطِّحالِيَّة

اللِّمْفِيَّةُ المُسْتَقِيمِيَّةُ العُلْوِيَّة

nodi lymphatici retroauriculares العُقَدُ اللِّمْفِيَّةُ خَلْفَ الأُذُن

nodi lymphatici retrocaecales TA العُقَدُ اللِّمْفِيَّةُ خَلْفَ الأَعْوَر

nodi lymphatici retropharyngeales TA العُقَدُ اللِّمْفِيَّةُ خَلْفَ البُلْعوم

nodi lymphatici sacrales TA العُقَدُ اللِّمْفِيَّةُ العَجُزِيَّة

nodi lymphatici splenici TA العُقَدُ اللِّمْفِيَّةُ الطِّحالِيَّة

nodi lymphatici submandibulares TA العُقَدُ اللِّمْفِيَّةُ تَحْتَ الفَكِّ السُّفْلِيّ

nodi lymphatici submentales TA العُقَدُ اللِّمْفِيَّةُ تَحْتَ الذَّقْن

nodi lymphatici subscapulares TA العُقَدُ اللِّمْفِيَّةُ تَحْتَ الكَتِف

nodi lymphatici supraclaviculares TA العُقَدُ اللِّمْفِيَّةُ فَوقَ التَّرْقُوَة

nodi lymphatici thyroidei TA العُقَدُ اللِّمْفِيَّةُ الدَّرَقِيَّة

nodi lymphatici tibiales anterior TA العُقَدُ اللِّمْفِيَّةُ الظُّنْبُوبِيَّةُ الأمامِيَّة

nodi lymphatici tracheales TA العُقَدُ اللِّمْفِيَّةُ الرُّغامِيَّة

nodi lymphatici tracheobronchiales inferiores TA العُقَدُ اللِّمْفِيَّةُ الرُّغامِيَّةُ القَصَبِيَّةُ السُّفْلِيَّة

nodi lymphatici tracheobronchiales superiores TA العُقَدُ اللِّمْفِيَّةُ الرُّغامِيَّةُ القَصَبِيَّةُ العُلْوِيَّة

nodi lymphatici vesicales laterales TA العُقَدُ اللِّمْفِيَّةُ المَثانِيَّةُ الوَحْشِيَّة

nodi mesocolici TA عُقَدُ مَسارِيقِ القَوْلُون

nodi retropylorici TA العُقَدُ خَلْفَ البَوّاب

nodi sigmoidei TA عُقَدُ السِّينِيّ

nodi subpylorici TA العُقَدُ تَحْتَ البَوّاب

nodi superiores centrales العُقَدُ المَرْكَزِيَّةُ العُلْوِيَّة

nodi viscerales abdominis العُقَدُ الحَشَوِيَّةُ البَطْنِيَّة

nodose, nodulated **عَقِد** (مُتَعَقِّد؛ ذُو عُقَد)

nodular 1. **عُقْدِيّ** 2. **عُقَيْدِيّ**

nodulation **تَعَقُّد** (وُجُودُ العُقَد)

اللِّمْفِيَّةُ الحِجابِيَّةُ السُّفْلِيَّة

nodi lymphatici phrenici superiores TA العُقَدُ اللِّمْفِيَّةُ الحِجابِيَّةُ السَّطْحِيَّة

nodi lymphatici popliteales TA العُقَدُ اللِّمْفِيَّةُ المَأْبِضِيَّة

nodi lymphatici popliteales profundi TA العُقَدُ اللِّمْفِيَّةُ المَأْبِضِيَّةُ العَميقَة

nodi lymphatici popliteales superficiales TA العُقَدُ اللِّمْفِيَّةُ المَأْبِضِيَّةُ السَّطْحِيَّة

nodi lymphatici postaortici TA العُقَدُ اللِّمْفِيَّةُ خَلْفَ الأَبْهَر

nodi lymphatici postcavales TA العُقَدُ اللِّمْفِيَّةُ خَلْفَ الأَجْوَف

nodi lymphatici postvesiculares TA العُقَدُ اللِّمْفِيَّةُ خَلْفَ المَثانة

nodi lymphatici preaortici TA العُقَدُ اللِّمْفِيَّةُ أمام الأَبْهَر

nodi lymphatici preauriculares TA العُقَدُ اللِّمْفِيَّةُ أمامَ الأُذُن

nodi lymphatici precavales TA العُقَدُ اللِّمْفِيَّةُ أمامَ الأَجْوَف

nodi lymphatici precaecales TA العُقَدُ اللِّمْفِيَّةُ أمامَ الأَعْوَر

nodi lymphatici prelaryngeales TA العُقَدُ اللِّمْفِيَّةُ أمامَ الحَنْجَرة

nodi lymphatici prepericardiales TA العُقَدُ اللِّمْفِيَّةُ أمامَ التَّامور

nodi lymphatici pretracheales TA العُقَدُ اللِّمْفِيَّةُ أمامَ الرُّغامى

nodi lymphatici prevertebrales TA العُقَدُ اللِّمْفِيَّةُ أمامَ الفِقْرة

nodi lymphatici prevesiculares TA العُقَدُ اللِّمْفِيَّةُ أمامَ المَثانة

nodi lymphatici pulmonales TA العُقَدُ اللِّمْفِيَّةُ الرِّئَوِيَّة

nodi lymphatici pylorici TA العُقَدُ اللِّمْفِيَّةُ البَوّابِيَّة

nodi lymphatici rectales superiores TA العُقَدُ

nodule **عُقَيْدَة**
nodule of cerebellum عُقَيْدَةُ المُخَيخ
nodule of vermis (nodulus cerebelli) العُقَيْدَةُ الدُّودِيَّة (عُقَيْدَةُ المُخَيخ)
noduli [sing. nodulus] **عُقَيدات** [ف: عُقَيْدَة]
noduli aggregati processus vermiformis العُقَيْداتُ المُكَدَّسَةُ للنَّاتِىءِ الدُّودِيّ
noduli lymphatici bronchiales العُقَيْداتُ اللِّمْفِيَّةُ القَصَبِيَّة
noduli lymphatici conjunctivales العُقَيْداتُ اللِّمْفِيَّةُ المُلْتَحِمِيَّة
noduli lymphatici gastrici العُقَيْداتُ اللِّمْفِيَّةُ المَعِدِيَّة
noduli lymphatici laryngei العُقَيْداتُ اللِّمْفِيَّةُ الحَنْجَرِيَّة
noduli lymphatici recti العُقَيْداتُ اللِّمْفِيَّةُ المُسْتَقِيمِيَّة
noduli lymphatici solitarii intestini crassi العُقَيْداتُ اللِّمْفِيَّةُ المُفْرَدَةُ للمِعَى الغَلِيظ
noduli lymphatici solitarii intestini tenuis العُقَيْداتُ اللِّمْفِيَّةُ المُفْرَدَةُ للمِعَى الدَّقِيق
noduli lymphatici tubarii tubae auditivae العُقَيْداتُ اللِّمْفِيَّةُ للنَّفِير
noduli lymphatici vaginales العُقَيْداتُ اللِّمْفِيَّةُ المَهْبِلِيَّة
noduli lymphatici vesicales العُقَيْداتُ اللِّمْفِيَّةُ المَثانِيَّة
noduli thymici accessorii TA العُقَيْداتُ التُّوتِيَّةُ الإضافِيَّة
noduli valvularum aortae TA عُقَيْداتُ الصِّمامِ الأَبْهَرِيّ
noduli valvularum semilunarium TA عُقَيْداتُ الصِّمامِ الهِلالِيّ
nodulous **عُقَيْدِيّ**
nodulus TA [pl. noduli] **عُقَيْدَة** [ج: عُقَيْدات]
nodulus cerebelli TA عُقَيْدَةُ المُخَيخ
nodulus intercaroticus (glomus caroticum) العُقَيْدَةُ بين السُّباتِيَّين (كُبَّةٌ سُباتِيَّة)
nodulus lymphaticus TA عُقَيْدَةٌ لِمْفِيَّة
nodus [pl. nodi] **عُقْدَة** [ج: عُقَد]
nodus arcus venae azygos TA عُقْدَةُ قَوْسِ الوَرِيدِ الفَرْد
nodus atrioventricularis TA العُقْدَةُ الأُذَينِيَّةُ البُطَينِيَّة
nodus buccinatorius TA عُقْدَةُ العَضَلَةِ المُبَوِّقَة
nodus cursorius عُقْدَةُ الرَّكْض (في الجسم المخطط عند الحيوانات)
nodus cysticus TA العُقْدَةُ المَرارِيَّة
nodus fibularis TA العُقْدَةُ الشَّظَوِيَّة
nodus foraminalis TA العُقْدَةُ الثُّقْبِيَّة
nodus jugulo-omohyoideus TA العُقْدَةُ الوِداجِيَّةُ الكَتِفِيَّةُ اللَّامِيَّة
nodus jugulodigastricus TA العُقْدَةُ الوِداجِيَّةُ ذاتُ البَطْنَيْنِيَّة
nodus lacunaris intermedius TA العُقْدَةُ الجَوْبِيَّةُ المُتَوَسِّطَة
nodus lacunaris lateralis TA العُقْدَةُ الجَوْبِيَّةُ الوَحْشِيَّة
nodus lacunaris medialis TA العُقْدَةُ الجَوْبِيَّةُ الإِنْسِيَّة
nodus ligamentis arteriosi TA عُقْدَةُ الرِّباطِ الشِّرْيانِيّ
nodus lymphaticus buccinatorius TA العُقْدَةُ اللِّمْفِيَّةُ المُبَوِّقِيَّة
nodus lymphaticus jugulo-omohyoideus TA العُقْدَةُ اللِّمْفِيَّةُ الوِداجِيَّةُ الكَتِفِيَّةُ اللَّامِيَّة
nodus lymphaticus jugulodigastricus TA العُقْدَةُ اللِّمْفِيَّةُ الوِداجِيَّةُ ذاتُ البَطْنَيْنِيَّة
nodus lymphaticus malaris TA العُقْدَةُ اللِّمْفِيَّةُ الوَجْنِيَّة
nodus lymphaticus TA عُقْدَةٌ لِمْفِيَّة
nodus malaris TA العُقْدَةُ الوَجْنِيَّة
nodus mandibularis TA العُقْدَةُ الفَكِّ-سُفْلِيَّة
nodus nasolabialis TA العُقْدَةُ الأَنْفِيَّةُ الشَّفَوِيَّة
nodus sinuatrialis TA العقدة الجَيبِيَّةُ الأُذَيْنِيَّة
nodus suprapyloricus TA العُقْدَةُ فَوقَ البَوَّاب
nodus tibialis anterior TA العُقْدَةُ الظُّنبُوبِيَّةُ الأَمامِيَّة
nodus tibialis posterior TA العُقْدَةُ الظُّنْبُوبِيَّةُ الخَلْفِيَّة
noeud vital **عُقْدَةُ الحياة** (مَراكِزُ التَّنفُّس)
Nomina Anatomica (NA) **الأَسْماءُ التَّشْرِيحِيَّة**
non- سابقة بمعنى **عَدِيم**

nonanatomic cusps عَدِيْمُ الشُّرَفِ التَّشْرِيحِيَّة [أسنان]
nondominant hemisphere نِصْفُ الكُرَةِ غَيْرُ السَّائِد
nonencapsulated عَدِيْمُ المِحْفَظَة؛ غَيْرُ مُمَحْفَظ
nonencapsulated nerve glomerulus كُبَيبَةٌ عَصَبِيَّةٌ غَيْرُ مُمَحْفَظَة
nonfunctioning غَيْرُ وظيفِيّ
nonfunctioning side (balancing side) جانِبٌ غَيْرُ وظيفِيّ (جانِبٌ مُوازِن) [أسنان]
nongranular (agranular) لاَمُحَبَّب
nonlamellated لاَصَفائِحِيّ
nonlamellated bone (woven bone) عَظْمٌ لاَصَفائِحِيّ
nonpedunculated لاَمُسَوَّق
nonpedunculated hydatid (appendix testis) كِيْسَةٌ عُدارِيَّةٌ لاَمُسَوَّقَة (زائِدَةُ الخُصْيَة)
nonstriated غَيْرُ مُخَطَّطَة
nonstriated muscle (involuntary muscle) عَضَلَةٌ غَيرُ مُخَطَّطَة (عَضَلَةٌ لاَإِرادِيَّة)
nonus (nervus hypoglossus) العَصَبُ تَحْتَ اللِّسانِيّ
norma تَمْثِيلَة
nosebrain (rhinencephalon) الدِّماغُ الشَّمِّيّ
nostril (nares) مَنْخِر
not- سابقة بمعنى **الظَّهْر**
notal (dorsal) ظَهْرِيّ
notch ثُلْمَة
notch angular of stomach الثُّلْمَةُ الزاوِيَّةُ لِلمَعِدَة
notch of gallbladder ثُلْمَةُ المَرارَة
notch of glenoid cavity ثُلْمَةُ الجَوْفِ الحُقَّانِيّ
notch of ligamentum teres ثُلْمَةُ الرِّباطِ المُدَوَّر
notch of Rivinus (incisura tympanica) ثُلْمَةُ ريفينيوس (ثُلْمَةُ الطَّبْلَة)
notched مُثَلَّم
noto- سابقة بمعنى **الظَّهر**
notochord حَبْلٌ ظَهْرِيّ؛ القُرْدود
notochordal متعلق **بالحَبْلِ الظَّهْرِيّ**
notochordal canal نَفَقُ الحَبْلِ الظَّهْرِي (في الجنين)
notochordal sheath غِمْدُ الحَبْلِ الظَّهْرِيّ
notum الظَّهْر
nourishing villus زُغابَةٌ مُغَذِّيَة
nu angle زاوِيَةُ نُو (فِي الجُمْجُمَة)
nucha TA القَفا [ج: أَقْفِيَة]
nuchal قَفَوِيّ
nuchal fascia اللِّفافَةُ القَفَوِيَّة
nuchal groove التَّلَمُ القَفَوِيّ
nuchal ligament الرِّباطُ القَفَوِيّ
nuchal plane المُسْتَوَى القَفَوِيّ
nuchal region النَّاحِيَةُ القَفَوِيَّة
nuchal tubercle الحُدَيبَةُ القَفَوِيَّة
nuclear نَوَوِيّ
nuclear layer of cerebellum (stratum granulosum cerebelli) الطَّبَقَةُ النَّوَوِيَّةُ للمُخَيْخ (الطَّبَقَةُ الحُبَيبِيَّةُ للمُخَيخ)
nucleated مُنَوًّى
nucleated sheath (neurilemma) الغِمْدُ المُنَوَّى (غِمْدُ اللِّيفِ العَصَبِيّ)
nuclei TA [sing. nucleus] نَوًى [ف: نَواة]
nuclei anteriores thalami TA النَّوَى المِهادِيَّةُ الأَمامِيَّة
nuclei arciformes النَّوَى المُقَوَّسَة
nuclei arcuatae medullae oblongatae TA النَّوَى المُقَوَّسَةُ البَصَلِيَّة
nuclei arcuati TA النَّوَى المُقَوَّسَة
nuclei areae H نَوَى الباحاتِ H
nuclei basales TA النَّوَى القاعِدِيَّة
nuclei cochleares TA النَّوَى القَوْقَعِية
nuclei corporis mamillaris medialis et lateralis TA نَواتا الجِسْمِ الحَلَمِيِّ الإِنْسِيَّةُ والوَحْشِيَّة
nuclei corporis trapezoidei anterior et posterior نَواتا الجِسْمِ المُنْحَرِفِ الأَمامِيَّةُ والخَلْفِيَّة
nuclei habenulae lateralis et medialis TA النَّوَى العِنانِيَّةُ الوَحْشِيَّةُ والإِنْسِيَه
nuclei habenulae TA النَّوَى العِنانِيَّة
nuclei intralaminares thalami النَّوَى داخِلَ الصُّفاحاتِ المِهادِيَّة
nuclei laterales thalami النَّوَى المِهادِيَّةُ الوحْشِيَّة



basal nuclei (nuclei basales) النوى القاعديّة

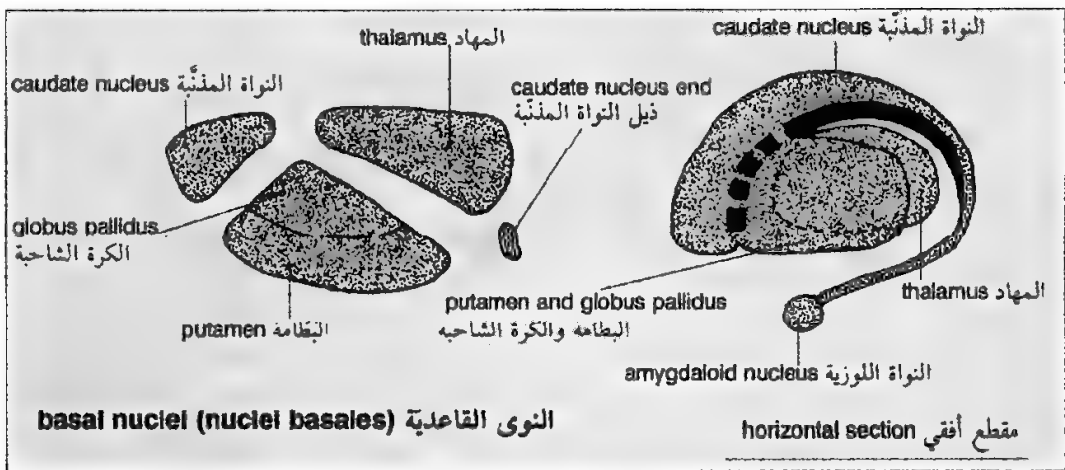

nuclei mediales thalami TA النَّوَىْ المِهادِيَّةُ الإِنْسِيَّة

nuclei mediani thalami TA النَّوَىْ المِهادِيَّةُ النَّاصِفَة

nuclei nervi acustici نَوَىْ العَصَبِ السَّمْعِيّ

nuclei nervi cochlearis نَوَىْ الأَعْصابِ القَوْقَعِيَّة

nuclei nervi trigemini نَوَىْ العَصَبِ الثُّلاثِيِّ التَّوائِم

nuclei nervi vestibularis نَوَىْ العَصَبِ الدِّهْلِيزِيّ

nuclei nervi vestibulocochlearis نَوَىْ العَصَبِ الدِّهْليزِيِّ القَوْقَعِيّ

nuclei nervorum cerebralium (nuclei nervorum cranialium) نَوَى الأَعْصابِ القِحْفِيَّة

nuclei nervorum cranialium TA نَوَىْ الأَعْصابِ القِحْفِيَّة

nuclei of acoustic nerve, nuclei of auditory nerve نَوَى العَصَبِ السَّمْعِيّ

nuclei of cochlear nerve نَوَىْ العَصَبِ القَوْقَعِيّ

nuclei of cranial nerves نَوَىْ الأَعْصابِ القِحْفِيَّة

nuclei of habenula النَّوَىْ الوِنائِيَّة

nuclei of mamillary body نَوَىْ الجِسْمِ الحَلَمِيّ

nuclei of median raphe نَوَىْ الرِّفاءِ الإِنْسِيّ

nuclei of origin of cranial nerves نَوَىْ المَنْشَأ للأَعصابِ القِحْفِيَّة

nuclei of termination of cranial nerves النَّوَىْ المِطْرافِيَّةُ للأَعْصابِ القِحْفِيَّة

nuclei of trigeminal nerve نَوَىْ العَصَبِ الثُّلاثِيِّ التَّوائِم



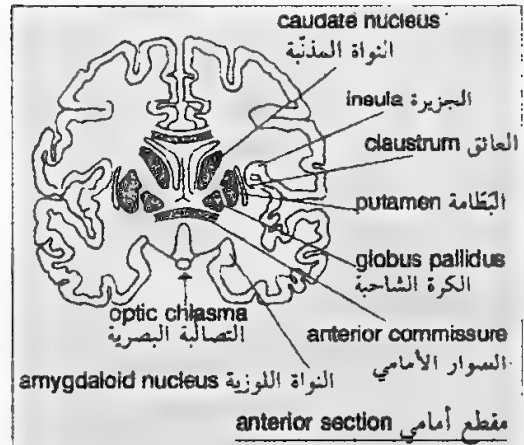

basal nuclei (nuclei basales)
النوى القاعديّة



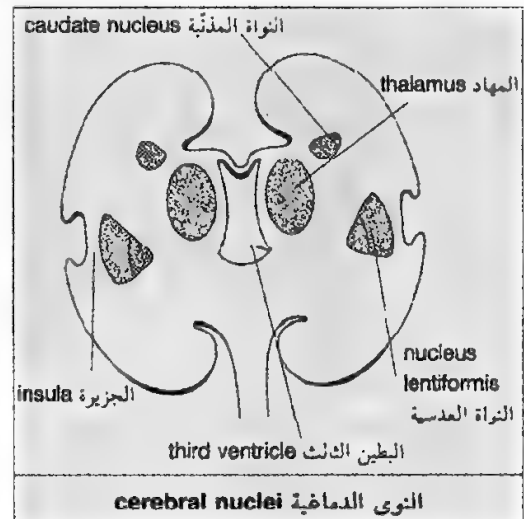

cerebral nuclei النوى الدماغية

الشَّوْكِيّ

nucleus acusticus inferior et lateralis النَّواةُ السَّمْعِيَّةُ السُّفْلِيَّةُ والوَحْشِيَّة

nucleus acusticus superior النَّواةُ السَّمْعِيَّةُ العُلْوِيَّة

nucleus ambiguus TA النَّواةُ المُلْتَبِسَة

nucleus amygdalae النَّواةُ اللَّوزِيَّة

nucleus ansae lenticularis TA نَواةُ العُرْوَةِ العَدَسِيَّة

nucleus anterior thalami النَّواةُ المِهادِيَّةُ الأَمامِيَّة

nucleus anterodorsalis thalami TA النَّواةُ المِهادِيَّةُ الأَمامِيَّةُ الظَّهْرانِيَّة

nucleus anteromedialis thalami TA النَّواةُ المِهادِيَّةُ الأَمامِيَّةُ الإِنْسِيَّة

nucleus anteroventralis thalami TA النَّواةُ المِهادِيَّةُ الأَمامِيَّةُ البَّطْنِيَّة

nucleus arcuatus hypothalami TA النَواةُ المُقَوَّسَةُ الوِطائِيَّة

nucleus caeruleus TA النَّواةُ الزَّرْقاء

nucleus caudalis centralis TA النَّواةُ الذَّنَبِيَّةُ المَرْكَزِيَّة

nucleus caudatus TA النَّواةُ الذَّنَبِيَّة

nucleus centralis columnae ventralis medullae spinalis TA النَّواةُ المَرْكَزِيَّةُ للعَمودِ البَطْنَانِيِّ للنُّخاع

nucleus centralis lateralis thalami TA النَّواةُ المِهادِيَّةُ المَرْكَزِيَّةُ الوَحْشِيَّة

nucleus centralis medialis thalami TA النَّواةُ المِهادِيَّةُ المَرْكَزِيَّةُ الإِنْسِيَّة

nucleus centromedianus thalami TA النَّواةُ المِهادِيَّةُ لمَرْكَزِيَّةُ الإِنْسِيَّة

nucleus cerebelli TA نَواةُ المُخَيخ

nucleus ceruleus النَّواةُ الزَّرْقاء

nucleus colliculi caudalis النَّواةُ الأُكَيْمِيَّةُ الذَّنَبِيَّه

nucleus colliculi inferioris TA النَّواةُ الأُكَيْمِيَّةُ لسُّفْلِيَّة

nucleus commissuralis TA النَّواةُ الصِّوارِيَّة

nucleus corporis geniculati lateralis TA نَواةُ الجِسْمِ الرُّكْبِيِّ الوَحْشِيّ

nucleus corporis geniculati medialis TA نَواةُ

nuclei originis TA نَوَىٰ المَنْشَأ

nuclei originis nervorum cerebralium نَوَىٰ المَنْشَأ للأَعْصابِ الدِّماغِيَّة

nuclei originis nervorum cranialium TA نَوَىٰ المَنْشَأ للأَعْصابِ القِحْفِيَّة

nuclei parasympathici sacrales TA النَّوَىٰ اللاَّوُدِّيَّةُ العَجُزِيَّة

nuclei paraventriculares anterior et posterior TA النَّواتانِ الأَمامِيَّةُ والخَلْفِيَّةُ المُجاوِرتانِ للبُطَين

nuclei pontis TA النَّوَىٰ الجِسْرِيَّة

nuclei posteriores thalami TA النَّوَىٰ المِهادِيَّةُ الخَلْفِيَّة

nuclei preoptici medialis et lateralis TA النَّواتانِ الإِنْسِيَّةُ والوَحْشِيَّةُ أَمامَ البَصَرِيَّة

nuclei pulvinates thalami TA النَّوَىٰ المِهادِيَّةُ الوِسادِيَّة

nuclei raphae medullae oblongatae TA نَوَىٰ رِفاءِ البَصَلَة

nuclei tegmenti mesencephalici النَّوَىٰ السَّقِيفِيَّة للدِّماغِ المُتَوَسِّط

nuclei tegmenti TA النَّوَىٰ السَّقِيفِيَّة

nuclei terminales, nuclei terminationis TA النَّوَىٰ المِطْرافِيَّة

nuclei terminationis nervorum cranialium TA النَّوَىٰ المِطْرافِيَّةُ للأَعْصابِ القِحْفِيَّة

nuclei tuberales TA, nuclei tuberis النَّوَىٰ الحَدَبِيَّه

nuclei ventrales posteriores thalami TA النَّوَىٰ المِهادِيَّةُ البَطْنابِيَّةُ الخَلْفِيَّة

nuclei ventralis et dorsalis cochlea TA النَّواتانِ القَوْقَعِيَّتانِ البَطْنابِيَّةُ والظَّهْرابِيَّة

nuclei vestibulares TA النَّوَىٰ الدِّهْلِيزِيَّة

nucleus TA [pl. nuclei] **نَواة** [ج: نَوى]

nucleus abducentis نَواةُ العَصَبِ المُبَعِّد

nucleus accessorius النَّواةُ الإِضافِيَّة

nucleus accessorius columnae ventralis medullae spinalis TA النَّواةُ الإِضافِيَّةُ للعَمودِ البَطْنَانِيِّ للنُّخاع

الأماميَّة
nucleus hypothalamicus dorsalis TA النَّواةُ الوِطائِيَّةُ الظَّهْرانِيَّة
nucleus hypothalamicus dorsomedialis TA النَّواةُ الوِطائِيَّةُ الظَّهْرانِيَّةُ الإنْسِيَّة
nucleus hypothalamicus posterior TA النَّواةُ الوِطائِيَّةُ الخَلْفِيَّة
nucleus hypothalamicus ventromedialis TA النَّواةُ الوِطائِيَّةُ البَطْنانِيَّةُ الإنْسِيَّة
nucleus inferior nervi trigeminalis TA النَّواةُ السُّفْلِيَّةُ للعَصَبِ الثُّلاثِيِّ التَّوائِم
nucleus infundibularis hypothalami TA النَّواةُ الوِطائِيَّةُ القِمْعِيَّة
nucleus intercalatus TA النَّواةُ المُقْحَمَة
nucleus intermediolateralis النَّواةُ المُتَوَسِّطَةُ الوَحْشِيَّة
nucleus intermediomedialis النَّواةُ المُتَوَسِّطَةُ الإنْسِيَّة
nucleus interpeduncularis TA النَّواةُ بَيْنَ السُّوَيقات
nucleus interstitialis TA النَّواةُ الخِلالِيَّة
nucleus lacrimalis النَّواةُ الدَّمْعِيَّة
nucleus lateralis cervicalis النَّواةُ الرَّقَبِيَّةُ الوَحْشِيَّة
nucleus lateralis dorsalis thalami النَّواةُ المِهادِيَّةُ الوَحْشِيَّةُ الظَّهْرَانِيَّة
nucleus lateralis medullae oblongatae النَّواةُ البَصَلِيَّةُ الوَحْشِيَّة
nucleus lateralis posterior thalami النَّواةُ المِهادِيَّةُ الوَحْشِيَّةُ الخَلْفِيَّة
nucleus lemnisci lateralis TA نَواةُ الفَتيلِ الوَحْشِيّ
nucleus lentiformis TA النَّواةُ العَدَسِيَّة
nucleus lentis TA نَواةُ العَدَسَة (في العين)
nucleus medialis centralis thalami النَّواةُ المِهادِيَّةُ الإنْسِيَّةُ المَرْكَزِيَّة
nucleus medialis dorsalis thalami TA النَّواةُ المِهادِيَّةُ الإنْسِيَّةُ الظَّهْرانِيَّة
nucleus medullaris cerebelli (corpus medullare cerebelli) النَّواةُ اللُّبِّيَّةُ المُخَيخِيَّةُ (الجِسْمِ اللُّبِّيُّ المُخَيخِيُّ)
nucleus mesencephalicus nervi trigeminalis TA

الجِسْمِ الرُّكْبِيِّ الإنْسِيّ
nucleus cuneatus TA النَّواةُ الإسْفينِيَّة
nucleus cuneatus accessorius TA النَّواةُ الإسْفينِيَّةُ الإضافِيَّة
nucleus dentatus TA النَّواةُ المُسَنَّنَة
nucleus dentatus cerebelli TA النَّواةُ المُسَنَّنَة للمُخَيْخ
nucleus dorsalis (Stillingi, Clarkii) النَّواةُ الظَّهْرانِيَّة (الكلاركية أو الستيلينغية)
nucleus dorsalis corporis trapezoidei TA النَّواةُ الظَّهْرانِيَّةُ للجِسْمِ المُنْحَرِف
nucleus dorsalis nervi glossopharyngei النَّواةُ الظَّهْرانِيَّةُ للعَصَبِ اللِّسانِيِّ البُلْعومِيّ
nucleus dorsalis nervi vagi TA النَّواةُ الظَّهْرانِيَّةُ للعَصَبِ المُبْهَم
nucleus dorsolateralis columnae ventralis medullae spinalis TA النَّواةُ الظَّهْرانِيَّةُ الوَحْشِيَّةُ للعَمودِ البَطْنانِيِّ للنُّخاع
nucleus dorsolateralis TA النَّواةُ الظَّهْرانِيَّةُ الوَحْشِيَّة
nucleus dorsomedialis columnae ventralis medullae spinalis TA النَّواةُ الظَّهْرانِيَّةُ الإنْسِيَّةُ للعَمودِ البَطْنانِيِّ للنُّخاع
nucleus dorsomedialis hypothalami النَّواةُ الظَّهْرانِيَّةُ الإنْسِيَّةُ للوِطاء
nucleus emboliformis cerebelli TA النَّواةُ المُخَيخِيَّةُ الصِّمِّيَّةُ الشَّكْل
nucleus entopeduncularis TA النَّواةُ داخِلَ السُّوَيقَه
nucleus fastigii TA النَّواةُ الأَوْجِيَّة
nucleus funiculi cuneati نَواةُ الحَبْلِ الإسْفينِيّ
nucleus funiculi gracilis نَواةُ الحَبْلِ النَّاحِل
nucleus geniculatus lateralis النَّواةُ الرُّكْبِيَّةُ الوَحْشِيَّة
nucleus geniculatus medialis النَّواةُ الرُّكْبِيَّةُ الإنْسِيَّة
nucleus globosus cerebelli TA النَّواةُ المُخَيخِيَّةُ الكُرَوِيَّة
nucleus gracilis TA النَّواةُ النَّاحِلَة
nucleus hypoglossalis TA نَواةُ لعَصَبِ تَحْتَ اللِّسان
nucleus hypothalamicus anterior TA النَّواةُ الوِطائِيَّةُ

للعَين

nucleus of origin نَواةُ المَنْشَأ

nucleus of phrenic nerve نَواةُ العَصَبِ الحِجابِيّ

nucleus of prerubral field نَواةُ السَّاحَةِ أَمامَ الحَمْراء

nucleus of roof of cerebellum نَواةُ سَقْفِ المُخَيخ

nucleus of solitary tract نَواةُ السَّبيلِ المُفْرَد

nucleus of trochlear nerve نَوَى العَصَبِ البَكَرِيّ

nucleus olivaris accessorius dorsalis النَّواةُ الزَّيتونِيَّةُ الإضافِيَّةُ الظَّهْرانِيَّة

nucleus olivaris accessorius medialis TA النَّواةُ الزَّيتونِيَّةُ الإضافِيَّةُ الإنْسِيَّة

nucleus olivaris accessorius posterior TA النَّواةُ الزَّيتونِيَّةُ الإضافِيَّةُ الخَلْفِيَّة

nucleus olivaris caudalis النَّواةُ الزَّيتونِيَّةُ الذَّنَبِيَّة

nucleus olivaris cranialis النَّواةُ الزَّيتونِيَّةُ الرَّأْسِيَّة

nucleus olivaris inferior TA النَّواةُ الزَّيتونِيَّةُ السُّفْلِيَّة

nucleus olivaris rostralis النَّواةُ الزَّيتونِيَّةُ المِنْقارِيَّة

nucleus olivaris superior TA النَّواةُ الزَّيتونِيَّةُ العُلْوِيَّة

nucleus paracentralis thalami TA النَّواةُ المِهادِيَّةُ المَجاوِرَةُ للمَرْكَزِيَّة

nucleus parafascicularis thalami TA النَّواةُ المِهادِيَّةُ المُجاوِرَةُ للحُزْمَه

nucleus paramedianus dorsalis TA النَّواةُ الظَّهْرانِيَّةُ المُجاوِرَةُ للنَّاصِف

nucleus paramedianus posterior TA النَّواةُ الخَلْفِيَّةُ المُجاوِرَةُ للنَّاصِف

nucleus parasolitarius TA النَّواةُ المُجاوِرَةُ للمُفْرَدَة

nucleus paraventricularis hypothalami TA النَّواةُ الوِطائِيَّةُ المُجاوِرَةُ للبُطَين

nucleus paraventricularis posterior TA النَّواةُ الخَلْفِيَّةُ المُجاوِرَةُ للبُطَين

nucleus phrenicus columnae ventralis medullae spinalis TA النَّواةُ الحِجابِيَّةُ للعَمودِ البَطْنانِيِّ للنُّخاع

nucleus pontinus nervi trigemini TA النَّواةُ الجِسْرِيَّةُ للعَصَبِ الثُّلاثِيِّ التَّوائِم

nucleus posterior hypothalami النَّواةُ الوِطائِيَّةُ

النَّواةُ الدِّماغِيَّةُ المُتَوَسِّطَةُ للعَصَبِ الثُّلاثِيِّ التَّوائِم

nucleus motorius nervi trigeminalis TA النَّواةُ الحَرَكِيَّةُ للعَصَبِ الثُّلاثِيِّ التَّوائِم

nucleus nervi abducentis TA نَواةُ العَصَبِ المُبَعِّد

nucleus nervi accessorii TA نَواةُ العَصَبِ الإضافِيّ

nucleus nervi facialis TA نَواةُ العَصَبِ الوَجْهِيّ

nucleus nervi facialis of Arnold (colliculus facialis) نَواةُ أرنولد للعَصَبِ الوَجْهِيّ (الأُكَيْمَةُ الوَجْهِيَّة)

nucleus nervi glossopharyngei TA نَواةُ العَصَبِ اللِّسانِيِّ البُلْعومِيّ

nucleus nervi hypoglossi TA نَواةُ العَصَبِ تَحْتَ اللِّسان

nucleus nervi oculomotorii TA نَواةُ العَصَبِ المُحَرِّكِ للعَين

nucleus nervi olfactorii نَواةُ العَصَبِ الشَّمِّيّ

nucleus nervi phrenici TA نواةُ العَصَبِ الحِجابِيّ

nucleus nervi trochlearis نَواةُ العَصَبِ البَكَرِيّ

nucleus nervi vagi نَواةُ العَصَبِ المُبْهَم

nucleus oculomotorius accessorius TA النَّواةُ الإضافِيَّةُ للعصَبِ المُحرِّكِ للعين

nucleus oculomotorius autonomicus TA النَّواةُ المُستَقِلَّةُ للعَصَبِ المُحَرِّكِ للعَين

nucleus of accessory nerve نَواةُ العَصَبِ الإضَافِيّ

nucleus of caudal colliculus نَواةُ الأُكَيْمَةِ الذَّنَبِيَّة

nucleus of facial nerve نَواةُ العَصَبِ الوَجْهِيّ

nucleus of hypoglossal nerve نَواةُ العَصَبِ تَحْتَ اللِّسان

nucleus of lateral geniculate body نَواةُ الجِسْمِ الرُّكْبِيِّ الوَحْشِيّ

nucleus of lateral lemniscus نَواةُ الفَتيلِ الوَحْشِيّ

nucleus of medial geniculate body نَواةُ الجِسْمِ الرُّكْبِيِّ الإنْسِيّ

nucleus of mesencephalic tract of trigeminal nerve نَواةُ السَّبيلِ الدِّماغِيِّ المُتَوَسِّطِ للعَصَبِ الثُّلاثِيِّ التَّوائِم

nucleus of oculomotor nerve نَواةُ العَصَبِ المُحَرِّك

الخَلْفِيَّة

nucleus pretectalis TA النَّواةُ أَمامَ السَّقْف

nucleus pulposus disci intervertebralis TA النَّواةُ اللُّبِّيَّةُ للقُرْصِ بَينَ الفِقار

nucleus radicis descendentis nervi trigemini نَواةُ الجَذْرِ النَّازِلِ للعَصَبِ الثُّلاثِيِّ التَّوائِم

nucleus reticularis tegmenti النَّواةُ الشَّبَكيَّةُ السَّقيفيَّة

nucleus reticularis thalami TA النَّواةُ الشَّبَكِيَّةُ المِهادِيَّة

nucleus retrodorsolateralis columnae ventralis medullae spinalis TA النَّواةُ الظَّهْرانِيَّةُ الوَحْشِيَّةُ الخَلْفِيَّةُ للعَمودِ البَطْنَانِيِّ للنُّخاع

nucleus rhomboidalis thalami TA النَّواةُ المِهادِيَّةُ المُعَيَّنِيَّة

nucleus rotundus النَّواةُ المُدَوَّرَة

nucleus ruber TA النَّواةُ الحَمْراء

nucleus salivatorius caudalis النَّواةُ اللُّعابِيَّةُ الذَّنَبِيَّة

nucleus salivatorius cranialis النَّواةُ اللُّعابِيَّةُ القِحْفِيَّة

nucleus salivatorius inferior النَّواةُ اللُّعابِيَّةُ السُّفْلِيَّة

nucleus salivatorius rostralis النَّواةُ اللُّعابِيَّةُ المِنْقارِيَّة

nucleus salivatorius superior النَّواةُ اللُّعابِيَّةُ العُلْوِيَّة

nucleus sensorius superior nervi trigeminalis النَّواةُ العُلْوِيَّةُ الحِسِّيَّةُ للعَصَبِ الثُّلاثِيِّ التَّوائِم

nucleus solitarius TA النَّواةُ المُفْرَدَة

nucleus spinalis nervi accessorii النَّواةُ النُّخاعِيَّةُ للعَصَبِ الإضافِيّ

nucleus spinalis nervi trigeminalis TA النَّواةُ النُّخاعِيَّةُ للعَصَبِ الثُّلاثِيِّ التَّوائِم

nucleus subthalamicus TA النَّواةُ تَحْتَ المِهادِ

nucleus supraopticus hypothalami TA النَّواةُ الوِطائِيَّةُ فَوقَ البَصَرِيَّة

nucleus supraspinalis النَّواةُ فوقَ النُّخاع

nucleus sympathicus نَو ةٌ وُدِّيَّة

nucleus taeniaeformis (corpus amygdaloideum) النَّواةُ الشَّرِيطِيَّةُ الشَّكْل (الجِسْم اللَّوزِيّ)

nucleus thoracicus TA النَّواةُ الصَّدْرِيَّة

nucleus tractus mesencephalicus nervi trigeminalis نَواةُ سَبيلِ الدِّماغِ المُتَوَسِّطِ للعَصَبِ الثُّلاثِيِّ التَّوائِم TA

nucleus tractus solitarii TA نَواةُ السَّبيلِ المُفْرَد

nucleus tractus spinalis nervi trigemini نَواةُ السَّبيلِ الشَّوكِيِّ للعَصَبِ الثُّلاثِيِّ التَّوائِم

nucleus vagalis dorsalis TA النَّواةُ المُبْهَمِيَّةُ الظَّهْرانِيَّة

nucleus ventralis anterolateralis thalami النَّواةُ المِهادِيَّةُ البَطْنانِيَّةُ الأَمامِيَّةُ الوَحْشِيَّة

nucleus ventralis corporis trapezoidei النَّواةُ البَطْنانِيَّةُ للجِسْمِ المُنْحَرِف

nucleus ventralis intermedius thalami TA النَّواةُ المِهادِيَّةُ البَطْنانِيَّةُ المُتَوَسِّطَة

nucleus ventralis lateralis thalami النَّواةُ المِهادِيَّةُ البَطْنانِيَّةُ الوَحْشِيَّة

nucleus ventralis medialis thalami النَّواةُ المِهادِيَّةُ البَطْنانِيَّةُ الإِنْسِيَّة

nucleus ventralis posterolateralis thalami TA النَّواةُ المِهادِيَّةُ البَطْنانِيَّةُ الخَلْفِيَّةُ الوَحْشِيَّة

nucleus ventralis posteromedialis thalami TA النَّواةُ المِهادِيَّةُ البَطْنانِيَّةُ الخَلْفِيَّةُ الإِنْسِيَّة

nucleus ventralis thalami anterior النَّواةُ المِهادِيَّةُ البَطْنانِيَّةُ الأَمامِيَّة

nucleus ventralis thalami intermedius النَّواةُ المِهادِيَّةُ البَطْنانِيَّةُ المُتَوَسِّطَة

nucleus ventralis thalami TA النَّواةُ المِهادِيَّةُ لبَطْنانِيَّة

nucleus ventralis thalami posterior النَّواةُ المِهادِيَّةُ البَطْنانِيَّةُ الخَلْفِيَّة

nucleus ventrolateralis thalami النَّواةُ المِهادِيَّةُ البَطْنانِيَّةُ الوَحْشِيَّة

nucleus ventromedialis النَّواةُ البَطْنانِيَّةُ الإِنْسِيَّة

nucleus ventromedialis columnae ventralis medullae spinalis TA النَّواةُ البَطْنانِيَّةُ الإِنْسِيَّةُ للعَمودِ البَطْنانِيِّ للنُّخاع

nucleus ventromedialis hypothalami TA النَّواةُ الوِطائِيَّةُ البَطْنانِيَّةُ الإِنْسِيَّة

nucleus vestibularis caudalis النَّواةُ الدِّهْلِيزِيَّةُ الذَّنَبِيَّة

العُلْوِيَّة

Nuel's space حَيِّزُ نويل (في القناة القوقعية للأذن الباطنة)

nymph-, nympho- سابقة بمعنى **الشُّفْرُ الصَّغِير**

nympha of Krause (clitoris) **البَظْر**

nymphae **الشُّفْرانِ الصَّغيران**

nymphocaruncular **شُفْرِيٌّ صَغيرٌ لُحَيْمِيٌّ بَكارِيّ**

nymphohymeneal **شُفْرِيٌّ صَغيرٌ بَكارِيّ**

nympholabial furrow **التَّلَمُ بَينَ الشُّفْرَين**

nucleus vestibularis cranialis النَّواةُ الدِّهْليزِيَّةُ القِحْفِيَّة

nucleus vestibularis inferior TA النَّواةُ الدِّهْليزِيَّةُ السُّفْلِيَّة

nucleus vestibularis lateralis TA النَّواةُ الدِّهْليزِيَّةُ الوَحْشِيَّة

nucleus vestibularis medialis TA النَّواةُ الدِّهْليزِيَّةُ الإِنْسِيَّة

nucleus vestibularis rostralis النَّواةُ الدِّهْليزِيَّةُ المِنْقارِيَّة

nucleus vestibularis superior TA النَّواةُ الدِّهْليزِيَّةُ

O

O'Beirne's sphincter **مَصَرَّةُ أوبيرن** (في نهاية القولون النازل)

O'Beirne's valve **صِمامُ أوبيرن** (في جدار المستقيم والسين)

obese **سَمين؛ بَدين**

obducent **مُغَطٍّ** (مُغَطّي)

obeliac, obelial متعلق **بالسُّلَيْلَى**

obelion **السُّلَيْلَى** [تشريح] (نُقْطَةٌ عَلَى الدَّرْزِ السَّهْمِيِّ لِلقِحْف)

Obersteiner-Redlich space **حيِّز أوبرشتايز - ريدليخ** (في الأعصاب)

obex TA **المِزْلاَج** (بنية تشريحية في الدماغ)

oblique **مائِل**

oblique angle زاوِيَةٌ مائِلَة [بَصَرِيَّات]

oblique cord of elbow joint الحَبْلُ المائِلُ لِمَفْصِلِ المِرْفَق

oblique diameter of pelvis القُطْرُ المائِلُ للحَوض

oblique eminence of cuboid bone البارِزَةُ المائِلَةُ للعَظْمِ النَّرْدِيّ

oblique facial cleft فَلَحٌ وَجْهِيٌّ مائِل

oblique fibers أَلْيافٌ مائِلَة

oblique fissure شَقٌّ مائِل

oblique fissure of lung الشَّقُّ المائِلُ للرِّئَة

oblique head of adductor hallucis muscle الرَّأْسُ المائِلُ للعَضَلَةِ المُقَرِّبَةِ لإِبْهامِ القَدَم

oblique head of adductor pollicis muscle الرَّأْسُ المائِلُ للعَضَلَةِ المُقَرِّبَةِ لإِبْهامِ اليَد

oblique lie وِضْعَةٌ مَائِلَة

oblique ligament الرِّباطُ المائِل

oblique ligament of Cooper الرِّباطُ المائِلُ لِكُوبر

oblique ligament of forearm (chorda obliqua membranae interosseae antebrachii) الرِّباطُ المائِلُ للسَّاعِد (الحَبْلُ المائِلُ للغِشاءِ بَيْنَ عَظْمَي السَّاعِد)

oblique ligament of scapula (ligamentum transversum scapulae superius) الرِّباطُ المائِلُ للكَتِف (الرِّباطُ المُسْتَعْرِضُ الكَتِفِيُّ العُلْوِيّ)

oblique ligament of superior radioulnar joint (chorda obliqua membranae interosseae antebrachii) الرِباطُ المائِلُ للمَفْصِلِ الكُعْبُرِيِّ الزَنْدِيِّ العُلْوِيّ (الحَبْلُ المائِلُ لِلغِشاءِ بَيْنَ عَظْمَي السَّاعِد)

oblique line خَطٌّ مائِل

oblique line of femur الخَطُّ المائِلُ الفَخِذِيّ

oblique line of fibula الخَطُّ المائِلُ الشَّظَوِيّ

oblique line of mandible الخَطُّ المائِلُ الفَكِّيّ

oblique line of radius الخَطُّ المائِلُ الكُعْبُرِيّ

oblique line of thyroid cartilage الخَطُّ المائِلُ للغُضْروفِ الدَّرَقِيّ

oblique line of tibia الخَطُّ المائِلُ الظُّنْبُوبِيّ

oblique membrane of forearm الغِشاءُ المائِلُ بَيْنَ عَظْمَيْ السَّاعِد

oblique muscle العَضَلَةُ المائِلَة (في العين)

oblique muscle of auricle العَضَلَةُ المائِلَةُ الأُذَيْنَة

oblique popliteal ligament الرِّباطُ المَأْبِضِيُّ المائِل

oblique ridge حَرْفٌ مائِل

oblique surface سَطْحٌ مائِل

oblique vein الوَرِيدُ المائِل

oblique vein of left atrium الوَرِيدُ المائِلُ للأُذَينِ الأَيسَر

obliquus **1. مائِل 2. المُنْحَرِفَة** [عضلة]

oblong **مُسْتَطيل**

oblong fovea of arytenoid cartilage النُّقْرَةُ المُسْتَطِيلَةُ لِلغُضْروفِ الطِّرْجهالِيّ

oblong pit of arytenoid cartilage الوَهْدَةُ الطُّولانِيَّةُ للغُضْرُوفِ الطِّرْجهالِيّ

oblongata **مُسْتَطيل**

oblongatal **بَصَلِيّ**

obstetric **تَوليدِيّ**

obstetric conjugate المُتَقارِنُ التَّولِيدِيّ

obstetric conjugate diameter القُطْرُ المُتَقارِنُ التَّولِيدِيّ

obstruent **مُسِدّ**

obturator **سِدادِيّ**

obturator artery الشِّرْيانُ السِّدادِيّ

obturator canal (canalis obturatorius) نَفَقُ السِّدادِيَّة (تمر فيه أوعية وأعصاب)

obturator externus السِّدادِيَّةُ الظَّاهِرَة (عضلة)

obturator fascia اللِّفافَةُ السِّدادِيَّة

obturator foramen الثُّقْبَةُ السِّدادِيَّة

obturator groove التَّلَمُ السِّدادِيّ

obturator groove (sulcus obturatorius ossis pubis) التَّلَمُ السِّدادِيّ (التَّلَمُ السِّدادِيُّ لِعَظْمِ لعانَة)

obturator incisure of pubic bone الثُّلْمَةُ السِّدادِيَّة لِلعَظْمِ العانِيّ

obturator internus السِّدادِيَّةُ الغائِرَة (عضلة)

obturator ligament of atlas الرِّباطُ السِّدادِيُّ الفَهْقِيّ

obturator ligament of pelvis (membrana obturatoria) الرِّباطُ السِّدادِيُّ لِلحَوض (الغِشاءُ السِّدادِيّ)

obturator line خَطُّ العَضلَةِ السِّدادِيَّة

obturator membrane الغِشاءُ السِّدادِيّ

obturator membrane of larynx (membrana thyrohyoidea) الغِشاءُ الحَنْجَرِيُّ السِّدادِيّ (الغِشاءُ الدَّرَقِيُّ اللامِيّ)

obturator nerve العَصَبُ السِّدادِيّ

obturator spine (crista obturatoria) الشَّوكَةُ السِّدادِيَّة (عُرْفُ السِّدادَة)

obturator sulcus of pubis تَلَمُ العَضلَةِ السِّدادِيَّةِ في عَظْمِ العانَة

obturator vein الوَرِيدُ السِّدادِيّ

obturatorius ossis pubis TA **تَلَمُ العَضَلَةِ السِّدادِيَّةِ في عظْمِ العانَه**

obtuse **1.** (زاوِيَةٌ) **مُنْفَرِجَة 2.** (حافَةٌ) **كَلِيلَة**

obtuse angle زاوِيَةٌ مُنْفَرِجَه

obtuse margin of spleen (margo inferior lienis) الحافَةُ الكَلِيلَةُ للطِّحال (الحافَةُ السُّفْلِيَّةُ لِلطِّحال)

occipital **قَذالِيّ**

occipital angle الزَّاوِيَةُ القَذالِيَّة

occipital angle of parietal bone الزَّاوِيَةُ القَذالِيَّةُ للعَظْمِ الجِدارِيّ

occipital arc قَوسٌ قَذالِيَّةٌ

occipital artery الشِّرْيانُ القَذالِيّ

occipital belly of occipitofrontal muscle البَطْنُ القَذالِيُّ للعَضَلَةِ القَذالِيَّةِ الجَبْهِيَّة

occipital bone (os occipitale) العَظْمُ القَذالِيّ

occipital condyle اللُّقْمَةُ القَذالِيَّة

occipital crest العُرْفُ القَذالِيّ

occipital eminence البارِزَةُ القَذالِيَّة

occipital eye field السَّاحَةُ القَذالِيَّةُ البَصَرِيَّة

occipital fissure (sulcus parietooccipitalis) الشَّقُّ القَذالِيّ (التَلَمُ الجِدارِيُّ القَذالِيّ)

occipital fontanel اليافوخُ القَذالِيّ

occipital foramen (foramen magnum) الثُّقْبَةُ القَذالِيَّة (الثُّقْبَةُ العُظْمَى)

occipital groove (sulcus arteriae occipitalis) التَّلَمُ القَذالِيّ (تَلَمٌ لشِّرْيانِ القَذالِيّ)

occipital horn of lateral ventricle القَرْنُ القَذالِيُّ للبُطَينِ الجانِبِيّ

occipital lobe الفَصُّ القَذالِيّ

occipital margin of parietal bone الحافَةُ القَذالِيَّةُ للعَظْمِ الجِدارِيّ

occipital margin of temporal bone الحافَةُ القَذالِيَّةُ للعَظْمِ الصُّدْغِيّ

occipital muscle العَضَلَةُ القَذالِيَّة

occipital nerve العَصَبُ القَذالِيّ

occipital part of occipital bone (squama occipitalis) الجُزْءُ القَذالِيُّ للعَظْمِ القَذالِيّ (صَدَفَةُ القَذالِيّ)

occipital plane المُسْتَوَى القَذالِيّ

occipital plexus الضَّفِيرَةُ القَذالِيَّة

occipital point (opisthocranion) النُّقْطَةُ القَذالِيَّة (الدُّمَيْرَى)

occipital pole of hemisphere of cerebrum القُطْبُ القَذالِيُّ لِنِصْفِ الكُرَةِ المُخِّيّ

occipital process of occipital bone (pars basilaris

ossis occipitalis) النَّاتِئُ القَذالِيُّ للعَظْمِ القَذالِيِّ (الجُزْءُ القاعِدِيُّ لِلعَظْمِ القَذالِيِّ)

occipital protuberance النَّاشِزَةُ القَذالِيَّة

occipital protuberance internal النَّاشِزَةُ القَذالِيَّة النائِرَة

occipital region النَّاحِيَةُ القَذالِيَّة

occipital segment القِطْعَةُ القَذالِيَّة

occipital sinus الجَيْبُ القَذالِيّ

occipital spur مِهْمازٌ قَذالِيّ

occipital suture (sutura lambdoidea) الدَّرْزُ القَذالِيُّ (الدَّرْزُ اللامِيّ)

occipital triangle المُثَلَّثُ القَذالِيّ

occipital vein الوَرِيدُ القَذالِيّ

occipitalis **العَضَلَةُ القَذالِيَّة** (القسم الخلفي من العضلة القذالية الجبهية)

occipito- سابقة بمعنى **قَذالِيّ**

occipito-atlantal articulation **المَفْصِلُ القَذالِيُّ الفَهْقِيّ**

occipitoatloid **قَذالِيٌّ فَهْقِيّ**

occipitoaxial ligament (membrana tectoria) **الرِّباطُ القَذالِيُّ الفَهْقِيّ** (الغِشاءُ السَّقْفِيّ)

occipitoaxoid **قَذالِيٌّ مِحْوَرِيّ**

occipitobasilar **قَذالِيٌّ قاعِدِيّ**

occipitobregmatic **قَذالِيٌّ هامِيّ**

occipitocalcarine **قَذالِيٌّ مِهْمازِيّ**

occipitocervical **قَذالِيٌّ رَقَبِيّ**

occipitofacial **قَذالِيٌّ وَجْهِيّ**

occipitofrontal **قَذالِيٌّ جَبْهِيّ**

occipitofrontal diameter القُطْرُ القَذالِيُّ الجَبْهِيّ

occipitofrontal muscle العَضَلَةُ القَذالِيَّةُ الجَبْهِيَّة

occipitofrontal region النَّاحِيَةُ القَذالِيَّةُ الجَبْهِيَّة

occipitofrontalis **العَضَلَةُ القَذالِيَّةُ الجَبْهِيَّة**

occipitomastoid **قَذالِيٌّ خُشَّائِيّ**

occipitomastoid suture الدَّرْزُ القَذالِيُّ الخُشَّائِيّ

occipitomental **قَذالِيٌّ ذَقَنِيّ**

occipitomental diameter القُطْرُ القَذالِيُّ الذَّقَنِيّ

occipitoparietal **قَذالِيٌّ جِدارِيّ**

occipitoparietal fissure (sulcus parietooccipitalis) الشَّقُّ القَذالِيُّ الجِدارِيّ (الثَّلَمُ القَذالِيُّ الجِدارِيّ)

occipitopontine **قَذالِيٌّ جِسْرِيّ**

occipitopontine tract السَّبِيلُ القَذالِيُّ الجِسْرِيّ

occipitosphenoidal **وَتَدِيٌّ قَذالِيّ**

occipitosphenoidal fissure الشَّقُّ الوَتَدِيُّ القَذالِيّ

occipitosphenoidal suture الدَّرْزُ القَذالِيُّ الوَتَدِيّ

occipitotemporal **قَذالِيٌّ صُدْغِيّ**

occipitotemporal convolution التَّلْفِيفُ القَذالِيُّ الصُّدْغِيّ

occipitothalamic **قَذالِيٌّ مِهادِيّ**

occiput TA **القَذال**

occluding **مُسِدّ**

occluding junction (zonula occludens) المَوصِلُ المُسِدّ (النُّطَيقَةُ المُسِدَّة)

occlusal **إِطْباقِيّ**

occlusal balancing surface سَطْحٌ إِطْباقِيٌّ مُوازِن

occlusal curvature الانْحِناءُ الإِطْباقِيّ [أسنان]

occlusal grooves الأَثْلامُ الإِطْباقِيَّة

occlusal line خَطُّ الإِطْباق

occlusal plane (plane of occlusion) المُسْتَوَى الإِطْباقِيّ

occlusal surface سَطْحٌ إِطْباقِيّ

occlusal wall جِدارٌ إِطْباقِيّ

occlusion **إِطْباق**

occlusion rim حافَةُ الإِطْباق

occlusocervical **إِطْباقِيٌّ عُنُقِيّ**

occlusogingival **إِطْباقِيٌّ لِثَوِيّ**

occlusogingival distance مَسافَةٌ إِطْباقِيَّةٌ لِثَوِيَة

occlusomesial movement **حَرَكَةٌ إِطْباقِيَّةٌ إِنْسِيَّة**

occult **خَفِيّ**

occult tail الذَّيلُ الخَفِيّ

Ochsner's muscle **عَضَلَةُ أُكْسنر** (بالقرب من فتحة قناة الصفراء)

octogenarian **ثمانينيّ** (شخص في العقد التاسع من العمر)

ocular **عَينِيّ**

ocular capsule (vagina bulbi) المِحْفَظَةُ العَينِيَّة (غِمْدُ المُقْلَة)
ocular conjunctiva مُلْتَحِمَةُ العَين
ocular cup (caliculus ophthalmicus) الكُؤَيسُ العَينِيُّ
ocular humor خِلْطٌ عَينيّ
ocular region النَّاحِيَةُ العَينِيَّة
oculi [sing. oculus] **عَيْنان؛ عُيُون** [ف: عَين]
oculocephalic **عَينيٌّ دِماغِيّ**
oculofacial **عَينيٌّ وَجْهِيّ**
oculofrontal **عَينيٌّ جَبْهِيّ**
oculomotor متعلق **بمُحَرِّكِ العَين**
oculomotor complex مُعَقَّدُ مُحَرِّكِ العَين
oculomotor nerve العَصَبُ المُحَرِّكُ للعَين
oculomotor nucleus نَواةُ مُحَرِّكِ العَين
oculomotor root of ciliary ganglion جَذْرُ العُقْدَةِ الهَدَبِيَّةِ للعَصَبِ المُحَرِّكِ للعَيْنِ
oculomotor system الجِهازُ المُحَرِّكُ للعَين
oculomotorius **العَصَبُ المُحَرِّكُ للعَين**
oculopalpebral **عَينيٌّ جَفْنِيّ**
oculopharyngeal **عَينيٌّ بُلْعومِيّ**
oculozygomatic **عَينيٌّ وَجْنِيّ**
oculozygomatic line الخَطُّ العَيْنِيُّ الوَجْنِيّ
oculus [pl. oculi] **عَين** [ث: عَيْنان، ج: عُيُون]
oculus dexter العَينُ اليُمْنَى
oculus laevus, oculus sinister العَينُ اليُسْرَى
Oddi's muscle (Oddi's sphincter) **عَضَلَةُ أودِّي** (مَصَرَّةُ أودِّي)
Oddi's sphincter **مَصَرَّةُ أودِّي** (مَصَرَّةُ القَناةِ الصَّفْراوِيَّةِ البنكرياسية)
odogenesis (neurocladism) **تَغَصُّنُ العَصَب**
odont- سابقة بمعنى **السِّنّ**
odonthyalus **ميناءُ السِّنّ**
odontia **شُذوذٌ سِنِّيّ**
odontia deformans تشوُّهٌ سِنِّيّ
odontia incrustans قَلَحٌ سِنِّيّ
odontiasis **إِثْغار** (بُزُوغُ الأَسْنان)
odontic **سِنِّيّ**
odontinoid **سِنِّيُّ الشَّكْل**
odontoatlantal (atlantoaxial) **فائقيٌّ فَهْقِيّ** (فَهْقِيٌّ مِحْوَرِيّ)
odontoblastic متعلق **بالأَرومَةِ السِّنِّيَّة**
odontoblastic layer طَبَقَةُ الأَرومَةِ السِّنِّيَّة
odontobothrion **سِنْخٌ سِنِّيّ**
odontoid **سِنِّيُّ الشَّكْل**
odontoid bone (dens axis) عَظْمٌ سِنِّيُّ الشَّكْل (الفَائِق) (الناتئ السني للفقرة الرقبية الثانية)
odontoid process نُتوءٌ سِنِّيُّ الشَّكْل
odontoid process of axis (dens axis) النَّاتِئُ السِّنِّيُّ للمِحْوَر (الفائق)
odontoid vertebra (axis TA) الفِقْرَةُ السِّنِّيَّةُ الشَّكْل (المِحْوَر)
odontolith **1. حَصاةٌ سِنِّيَّة 2. قَلَحٌ سِنِّيّ**
odontomere **قُسَيْمٌ سِنِّيّ**
odontoperiosteum (periodontium) **سِمْحاقُ السِّنّ** (دَوَاعِمُ السِّنّ)
odontoscope **1. مِرْآةٌ سِنِّيَّة 2. مِنْظارُ الأَسْنان**
oesophageal **مَريئِيّ**
oesophagogastric متعلق **بالمَريءِ والمَعِدَة**
oesophagus TA **المَريء**
Ogston's line **خَطُّ أوغستون**
OLA (occipital-laeva anterior) مختصر **قَذاليٌّ أَيسَرُ أَمامِيّ**
old **قَديم**
old brain (paleoencephalon) الدِّماغُ القَديم
olecranal **زُجِّيّ** (متعلق بنتوء العظم الزندي في المرفق)
olecranal region النَّاحِيَةُ الزُّجِّيَّة
olecranoid **زُجِّيُّ الشَّكْل**
olecranon TA [pl. olecrana] **الزُّجّ** [ج: أَزْجاج] (لنتوء العظمي الزندي في المرفق)
olecranon fossa الحُفْرَةُ الزُّجِّيَّة
olecranon spur مِهْمازُ الزُّجّ
olfactive **شَمِّيّ**
olfactive angle الزَّاوِيَةُ الشَّمِّيَّة
olfactohypothalamic **شَمِّيٌّ وِطائِيّ**

olfactohypothalamic tract السَّبيلُ الشَّمِّيُّ الوِطائِيّ
olfactory **شَمِّيّ**
olfactory angle الزَّاوِيَةُ الشَّمِّيَّة
olfactory area الباحَةُ الشَّمِّيَّة
olfactory brain الدِّماغُ الشَّمِّيّ
olfactory bulb (bulbus olfactorius TA) البَصَلَةُ الشَّمِّيَّة
olfactory bundle الحُزْمَةُ الشَّمِّيَّة
olfactory canal القَناةُ الشَّمِّيَّة (في الجنين)
olfactory center مَرْكَزٌ شَمِّيّ
olfactory glomerulus الكُبَيْبَةُ الشَّمِّيَّة
olfactory groove (ethmoid fossa) التَّلَمُ الشَّمِّيّ (حُفْرَةُ الغِرْبالِيّ)
olfactory gyrus تَلْفيفٌ شَمِّيّ
olfactory lobe الفَصُّ الشَّمِّيّ
olfactory membrane الغِشاءُ الشَّمِّيّ
olfactory nerve العَصَبُ الشَّمِّيّ
olfactory organ عُضْوُ الشَّمّ
olfactory pathway السَبيلُ الشَّمِّيّ
olfactory peduncle السُّوَيقَةُ الشَّمِّيَّة
olfactory pit الوَهْدَةُ الشَّمِّيَّة
olfactory placode اللُّوحانَةُ الشَّمِّيَّة (بنية جنينية)
olfactory receptor مُسْتَقْبِلَةٌ شَمِّيَّة
olfactory region النَّاحِيَةُ الشَّمِّيَّة
olfactory rod نَبُّوتٌ شَمِّيّ
olfactory sac الكيسُ الشَّمِّيّ
olfactory striae السُّطورُ الشَّمِّيَّة
olfactory sulcus of frontal lobe التَّلَمُ الشَّمِّيُّ للفَصِّ الجُبهِيّ
olfactory sulcus of nose التَّلَمُ الشَّمِّيُّ في الأَنْف
olfactory tract السَّبيلُ الشَّمِّيّ
olfactory trigone المُثَلَّثُ الشَّمِّيّ
olfactory tubercle (bulbus olfactorius) الحُدَيبَةُ الشَّمِّيَّة (البَصَلَةُ الشَّمِّيَّة)
olfactotegmental **شَمِّيٌّ سقيفِيّ**
olfactotegmental tract السَّبيلُ الشَّمِّيُّ السَّقيفِيّ
oliva TA [pl. olivae] **الزَّيتونَة** [ج: زيتونات]
olivae **1. زَيتُونات 2. زَيتونِيّ**
olivary **زَيتونِيّ**
olivary body (oliva) الجِسْمُ الزَّيتونِيّ (الزَّيتونَة)
olivary eminence of sphenoid bone البارِزَةُ الزَّيْتونِيَّةُ للعَظْمِ الوَتَدِيّ
olivary nucleus النَّواةُ الزَّيْتونِيَّة
olivary process (tuberculum sellae turcicae) النَّاتِئُ الزَّيْتُونِيّ (حُدَيبَةُ السَّرْجِ التُّرْكِيّ)
olive **الزَّيتون**
olivifugal **مُتَّجِهٌ للزَّيتونَة**
olivipetal **مُبْتَعِدٌ عن الزَّيتونَة**
olivocerebellar **زَيتونِيٌّ مُخَيخِيّ**
olivocerebellar tract السَّبيلُ الزَّيتونِيُّ المُخَيخِيّ
olivocochlear **زَيتونِيٌّ قَوقَعِيّ**
olivocochlear bundle of Rasmussen الحُزْمَةُ الزَّيتونِيَّةُ القَوقَعِيَّةُ لراسْمُوسِن
olivocortical **زَيتونِيٌّ قِشْرِيّ**
olivonuclear **زَيتونِيٌّ نَوَوِيّ**
olivospinal **زَيتونِيٌّ نُخاعِيّ**
olivospinal tract السَّبيلُ الزَّيتونِيُّ النُّخاعِيّ
omenta [sing. omentum] **ثُروب** [ف: ثَرْب]
omental **ثَرْبِيّ**
omental band (tenia omentalis TA) الشَّريطُ الثَّرْبِيّ (الشَّرِيْطَةُ الثَّرْبِيَّةُ)
omental sac (omental bursa) الكيسُ الثَّرْبِيّ (الجِرابُ الثَّرْبِيّ)
omental tuber of liver الحَدَبَةُ الثَّرْبِيَّةُ للكَبِد
omental tuber of pancreas الحَدَبَةُ الثَّرْبِيَّةُ للبَنكرياس
omentum TA [pl. omenta] **ثَرْب** [ج: ثُروب]
omentum majus TA الثَّرْبُ الكَبير
omentum minus TA الثَّرْبُ الصَّغير
omo- سابقة بمعنى **الكَتِف**
omocervicalis (levator claviculae) **العَضَلَةُ الكَتِفِيَّةُ الرَّقَبِيَّة** (رافِعَةُ التَرْقُوَة)
omoclavicular **كَتِفِيٌّ تَرْقُوِيّ**
omoclavicular triangle, omoclavicular trigone

المُثَلَّثُ الكَتِفِيُّ التَّرْقُوِيُّ

omohyoid 1. كَتِفِيٌّ لاَمِيّ 2. (العَضَلَةُ) **الكَتِفِيَّةُ اللاَّمِيَّة**

omohyoid muscle العَضَلَةُ الكَتِفِيَّةُ اللاَّمِيَّة

omoplata (scapula) **عَظْمُ الكَتِف**

omosternum **الغُضْروفُ الكَتِفِيُّ القَصِّيّ**

omothyroid **كَتِفِيٌّ دَرَقِيّ**

omotracheal triangle (muscular triangle) **المُثَلَّثُ الكَتِفِيُّ الرُّغامِيّ** (المُثَلَّثُ العَضَلِيّ)

omovertebral **كَتِفِيٌّ فِقْرِيّ**

omphal-, omphalo- سابقة بمعنى 1. **السُّرَّة** 2. **الحبل السُّرِّي**

omphalic **سُرِّيّ**

omphalomesaraic **سُرِّيٌّ مَساريقِيّ**

omphalomesenteric artery الشِّرْيانُ السُّرِّيُّ المَساريقِيّ

omphalomesenteric canal (yolk stalk) القَناةُ السُّرِّيَّةُ المِعَوِيَّة (السُّوَيقَةُ المُحِّيَّة)

omphalomesenteric duct القَناةُ السُّرِّيَّةُ المَساريقِيَّة

omphalomesenteric vein وَرِيدٌ سُرِّيٌّ مَساريقِيّ

omphalos, omphalus (umbilicus) **السُّرَّة**

omphalospinous line **الخَطُّ السُّرِّيُّ الشَّوكِيّ** (الحَرْقَفِيّ)

onc-, oncho-, onci- سابقة بمعنى **الكُلاّب أو الصِّنارة**

onco- 1. سابقة بمعنى **وَرَم** 2. **ذُو حَجْمٍ أو جِرْم** 3. **كُلاّبٌ أو صَنّارَة**

oncography **قِياسُ التَّحَجُّم**

oncometer **مِقْياسُ التَّحَجُّم**

oncometry **قِياسُ التَّحَجُّم**

onychoid **شَبِيهُ الظُّفُر**

onychorrhiza (radix unguis) **جِذْرُ الظُّفُر**

onychostroma (matrix unguis) **أُمُّ الظُّفُر**

onyx **ظُفُر**

oophor-, oophoro- سابقة بمعنى **المَبِيْض**

oophoron (ovarium TA) **مبيض**

ootheca 1. **مَبِيض** 2. **قَيْض** (غلاف البيضة)

open **فُتْحه**

open loop عُرْوَةٌ مَفْتوحَة

opening **فُتْحَة**

opening for smaller superficial petrosal nerve (apertura superior canaliculi tympanici) فُتْحَةُ العَصَبِ الصَّخْرِيِّ السَّطْحِيِّ الصَّغير (الفُتْحَةُ العُلْوِيَّةُ لِلقُنَيَّةِ الطَّبْلِيَّة)

opening for tympanic branch of glossopharyngeal nerve (apertura inferior canaliculi tympanici) فُتْحَةُ الفَرْعِ الطَّبْلِيِّ للعَصَبِ البُلْعومِيِّ اللِّساني (الفُتْحَةُ السُّفْلِيَّةُ لِلقُنَيَّةِ الطَّبْلِيَّة)

opening in adductor magnus muscle (hiatus tendineus) فُتْحَةُ العَضَلَةِ المُقَرِّبَةِ الكَبِيرَة (الفُرْجَةُ الوَتَرِيَّة)

opening of bladder (ostium urethrae internum) الفُتْحَةُ المَثانِيَّة (الفُوْهَةُ الإِحْلِيلِيَّةُ الغائِرَة)

opening of coronary sinus (ostium sinus coronarii) فُتْحَةُ الجَيْبِ التّاجِيّ (فُوْهَةُ الجَيبِ التّاجِيّ)

opening of esophagus الفُتْحَةُ المَرِيئِيَّة

opening of inferior vena cava فُتْحَةُ الوَرِيدِ الأَجْوَفِ السُّفْلِيّ

opening of omental bursa (foramen omentale) فُتْحَةُ الجَرابِ الثَّرْبِيّ (الثُّقْبَةُ الثَّرْبِيَّة)

opening of parotid duct فُتْحَةُ القَناةِ النَّكَفِيَّة

opening of pulmonary trunk (ostium trunci pulmonalis) فُتْحَةُ الجِذْعِ الرِّئَوِيّ (فُوْهَةُ الجِذْعِ الرِّئَوِيّ)

opening of sphenoidal sinus فُتْحَةُ الجَيْبِ الوَتَدِيّ

opening of vermiform appendix (ostium appendicis vermiformis) فُتْحَةُ الزّائِدَةِ الدُّودِيَّة (فُوْهَةُ الزّائِدَةِ الدُّودِيَّة)

opening to lesser sac of peritoneum (foramen omentale) فُتْحَةُ الكِيسِ الصَّغيرِ للصِّفاق (الثُّقْبَةُ الثَّرْبِيَّة)

opercle (operculum) **وِصاد** [ج: أَوصِدَة] (أوصَدَ البابَ: أطْبَقَه وأغلقه)

opercula [sing. operculum] **أَوصِدَة** [ف: وِصاد]

opercular **وِصادِيّ**

opercular fold **الطَّيَّةُ الوِصادِيَّة**

operculate, operculated (operculated) **ذُو وِصاد**

operculectomy **اسْتِئْصالُ الوِصاد**

operculum TA [pl. opercula] **وِصاد** [ج: أَوْصِدَة]

operculum frontale (pars opercularis gyri frontalis

inferioris) الوِصادُ الجَبْهِيّ (الجُزْءُ الوِصادِيُّ لِلتَّلافيفِ الجَبْهِيَّةِ السُّفْلِيَّة)
operculum frontoparietale TA الوِصادُ الجَبْهِيُّ الجِداريّ
operculum of insula وِصادُ الجَزيرَة
operculum temporale TA الوِصادُ الصُّدْغِيّ
ophryon **المَحْجَب** (نقطة على العظم الجبهي)
ophryospinal angle **الزَّاوِيَةُ المَحْجَبِيَّةُ النُّخاعِيَّة**
ophryotic **حاجِبِي**
ophthalmencephalon **المَادَّةُ العَصَبِيَّةُ الإِبْصارِيَّة**
ophthalmic **عَيْنِيّ**
ophthalmic artery الشِّرْيانُ العَيْنِيّ
ophthalmic cup (- caliculus ophthalmicus) الكُوَيْسُ العَيْنِيُّ
ophthalmic nerve العَصَبُ العَيْنِيّ
ophthalmic plexus (plexus ophthalmicus) الضَّفيرَةُ العَيْنِيَّة
ophthalmic recurrent nerve العَصَبُ العَيْنِيُّ الرَّاجِع
ophthalomeningeal **عَيْنِيٌّ سِحائِيّ**
ophthalomeningeal vein الوَرِيدُ العَيْنِيُّ السِّحائِيّ
opisth- سابقة بمعنى **الخَلْف؛ المُؤَخَّر؛ الوَرَاء**
opisthenar **ظَهْرُ الكَفّ**
opisthencephalon (cerebellum) **المُخَيخ**
opisthiobasial **أُخَيْرَوِيٌّ قُوَيْعِدِي**
opisthion TA **الأُخَيْرَى** (نُقْطَةُ وَسَط حافَةِ الثُّقْبَةِ العُظْمَى للقَذال)
opisthionasial **أُخَيْرَوِيٌّ أُنَيْفَوِيّ**
opistho- سابقة بمعنى **الخَلْف؛ المُؤَخَّر؛ الوَرَاء**
opisthocranion **الدُّمَيرى** (نقطة على قفا القحف «المُذَمَّر. القفا»)
opisthotic **خَلْفَ الأُذْن**
opponens **مُعاكِس**
opposing **مُقابِل**
opposing muscle of little finger العَضَلَةُ المُقابِلَةُ للخِنْصَر
opposing muscle of thumb العَضَلَةُ المُقابِلَةُ لِإِبْهامِ اليَدِ
optic **بَصَرِيّ**
optic angle زاوِيَةٌ بَصَرِيَّة
optic axis مِحْوَرٌ بَصَرِيّ
optic canal 1. قَناةٌ بَصَرِيَّة 2. نَفَقُ العَصَبِ البَصَرِيُّ
optic center مَرْكَزٌ بَصَرِيّ
optic chiasm, optic chiasma التَّصالُبَةُ البَصَرِيَّة
optic commissure الصِّوارُ البَصَرِيُّ
optic decussation التَّصالُبُ البَصَرِيّ
optic diaphragm (- iris) الحِجابُ البَصَرِيّ (القُزَحِيَّة)
optic disk القُرْصُ البَصَرِيّ
optic foramen الثُّقْبَةُ البَصَرِيَّة
optic foramen of sclera (lamina cribrosa sclerae) الثُّقْبَةُ البَصَرِيَّةُ للصُّلْبَة (الصَّفيحَةُ المِصْفَوِيَّةُ لِلصُّلْبَة)
optic foramen of sphenoid bone (canalis opticus) الثُّقْبَةُ البَصَرِيَّةُ للعَظْمِ الوَتَدِيّ (نَفَقُ العَصَبِ البَصَرِيّ)
optic groove (sulcus prechiasmaticus) الثَّلْمُ البَصَرِيّ (الثَّلْمُ أَمامَ التَّصالُبَة)
optic lobe (superior colliculus) الفَصُّ البَصَرِيّ (الأُكَيْمَةُ العُلْوِيَّة)
optic nerve العَصَبُ البَصَرِيّ
optic papilla (discus nervi optici) الحُلَيمَةُ البَصَرِيَّة (قُرْصُ العَصَبِ البَصَرِيّ)
optic papilla الحُلَيمَةُ البَصَرِيَّة
optic pit الوَهْدَةُ البَصَرِيَّة
optic plate الصَّفيحَةُ البَصَرِيَّة
optic radiation التَّشَعُّعُ البَصرِيّ
optic recess الرَّدْبُ البَصَرِيّ
optic stalk السُّوَيقَةُ البَصَرِيَّة
optic tectum (superior colliculus) الخَيْمَةُ البَصَرِيَّة (الأُكَيْمَةُ العُلْوِيَّة)
optic tectum (tectum mesencephali TA) السَّقْفُ البَصَرِيّ (سَقْفُ الدِّماغِ المُتَوَسِّط)
optic thalamus السَّريرُ البَصَرِيّ
optic tract السَّبيلُ البَصَرِيّ
optic ventricle البُطَينُ البَصَرِيّ (في الجنين)
optic vesicle الحُوَيصِلَةُ البَصَرِيَّة
optical **بَصَرِيّ**
optical center مَرْكَزٌ بَصَرِيّ

optical path مَمَرٌّ بَصَرِيّ
optical pathway السَبيلُ البَصَرِيّ
opticochiasmatic بَصَرِيٌّ تَصالُبِيّ
opticociliary بَصَرِيٌّ هَدَبِيّ
opticofacial بَصَرِيٌّ وَجْهِيّ
opticokinetic بَصَرِيٌّ حَرَكِيّ
opticonasion بَصَرِيٌّ أُنَيْفَوِيّ
opticopupillary بَصَرِيٌّ حَدَقِيّ
opticostriate region النَّاحِيَةُ البَصَرِيَّةُ المُخَطَّطِيَّة (في قاعدة الدماغ)
opticus (nervus opticus) العَصَبُ البَصَرِيّ
optoacoustic بَصَرِيٌّ سَمْعِيّ
optochiasmic بَصَرِيٌّ تَصالُبِيّ
optomeninx (retina) الشَّبَكِيَّة
ora TA [pl. orae] حاشِيَة [ج: حَوَاشي]
ora serrata TA الحاشِيَةُ المُشَرْشَرَة
ora serrata retinae TA الحاشِيَةُ المُشَرْشَرَةُ للشَّبَكِيَّة
orae [sing. ora] حَواشٍ (حَوَاشي) [ف: حاشية]
oral فَمَوِيّ
oral cavity جَوفُ الفَم
oral cavity proper جَوْفُ الفَمِ المَخْصوص
oral diaphragm (musculus mylohyoideus) الحِجابُ الفَمَوِيّ (العَضَلَةُ الضِّرْسِيَّةُ اللامِيَّة)
oral diaphragm حِجابُ الفَم (قاعُ الفم)
oral fissure (rima oris) الشَّقُّ الفَمَوِيّ (مَشَقُّ الفَم)
oral fossa حُفْرَةٌ فَمَوِيَّة
oral groove تَلَمٌ فَمَوِيّ
oral membrane (buccopharyngeal membrane) الغِشاءُ الفَمَوِيّ (الغِشاءُ الشِّدْقِيُّ البُلْعومِيّ)
oral mucosa مُخاطِيَّةُ الفَم
oral mucous membrane الغِشاءُ المُخاطِيُّ لِلفَم
oral plate (fascia pharyngobasilaris) الصَّفيحَةُ الفَمَوِيَّة (اللِّفافَةُ البُلْعومِيَّةُ القاعدية)
oral region النَّاحِيَةُ الفَمَوِيَّة
oral screen حاجِزٌ فَمَوِيّ
oral surface السَّطْحُ الفَمَوِيّ (للسِّنّ)

oral vestibule دِهْليزُ الفَم
orale الفُوَيهَى (نقطة تشريحية في جوف الفم)
orb 1. كُرَة 2. المُقْلَة
orbicular دُوَيْرِيّ
orbicular ligament رِباطٌ دُوَيْرِيّ
orbicular ligament of radius (ligamentum annulare radii) الرِّباطُ الدُّوَيْرِيُّ للكُعْبُرَة (الرِّباطُ الحَلَقِيُّ الكُعْبَرِيّ)
orbicular muscle العَضَلَةُ الدُّوَيْرِيَّة
orbicular muscle of eye عَضَلَةُ العَيْنِ الدُّوَيْرِيَّة
orbicular muscle of mouth عَضَلَةُ الفَمِ الدُّوَيْرِيَّة
orbicular zone of hip joint المِنْطَقَةُ الدُّوَيرِيَّةُ لِمَفْصِلِ الوَرِك
orbiculare (processus lenticularis incudis) الدُّوَيْرِيّ (النَّاتِئُ العَدَسِيُّ لِلسِنْدان)
orbicularis (العَضَلَةُ) الدُّوَيْرِيَّة
orbicularis oculi عَضَلَةُ العَينِ الدُّوَيْرِيَّةُ
orbicularis oris TA عَضَلَةُ الفَمِ الدُّوَيْرِيَّةُ
orbiculi [sing. orbiculus] دُوَيْرات [ف: دُوَيْرَة]
orbiculus [pl. orbiculi] دُوَيْرَة [ج: دُوَيْرات]
orbiculus ciliaris TA الدُّوَيْرَةُ الهَدَبِيَّة
orbita TA [pl. orbitae] الحَجَاجُ [ث: حَجاجان]
orbitae [sing. orbita] حَجَاجان [ف: حَجَاج]
orbital حَجاجِيّ
orbital aperture (aditus orbitae TA) فُتْحَةُ الحَجاج (مَدْخَلُ الحَجاج)
orbital arch of frontal bone (margo supraorbitalis ossis frontalis TA) القَوسُ الحَجاجِيَّةُ للعَظْمِ الجَبْهِيّ (الحافَةُ فَوقَ الحَجاجِيَّةِ لِلعَظْمِ الجبهِيّ)
orbital bone (os zygomaticum) العَظْمُ الحَجاجِيّ (العَظْمُ الوجْنِيّ)
orbital border of sphenoid bone (facies orbitalis alae majoris) الحافَةُ الحَجاجِيَّةُ للعَظْمِ الوَتَدِيّ (الوجْهُ الحَجاجِيُّ لِلجَناحِ الكَبير)
orbital cavity جَوفُ الحَجاج
orbital crest عُرْفُ الحَجاج
orbital eminence البارِزَةُ الحَجاجِيَّة

orbital fasciae اللِّفافاتُ الحَجاجِيَّة
orbital fissure الشَّقُّ الحَجَاجِيّ
orbital floor قاعُ الحَجاج
orbital gyri التَّلافيفُ الحَجاجِيَّة
orbital index المَنْسَبُ الحَجَاجِيّ
orbital margin الحافَّةُ الحَجاجِيَّة
orbital muscle العَضَلَةُ الحَجاجِيَّة
orbital opening الفُتْحَةُ الحَجاجِيَّة (مَدْخَلُ الحَجاج)
orbital plane (visual plane) المُسْتَوى الحَجَاجِيّ (مُسْتَوى الإبْصار)
orbital plane of frontal bone المُسْتَوى الحَجَاجِيُّ للعَظْم الجَبْهِي
orbital plate الصَّفيحَةُ الحَجَاجِيَّة
orbital plate of ethmoid bone الصَّفيحَةُ الحَجاجِيَّةُ للعَظْم الغِرْبالِيّ
orbital plate of frontal bone الصَّفيحَةُ الحَجاجِيَّةُ للعَظْم الجَبْهِيّ
orbital process النَّاتِئُ الحَجَاجِيّ
orbital region النَّاحِيَةُ الحَجاجِيَّة
orbital sulci of frontal lobe الأَثْلامُ الحَجاجِيَّةُ للفَصِّ الجَبْهِيّ
orbital surface سَطْحٌ حَجاجِيّ
orbital tubercle الحُدَيبَةُ الحَجاجِيَّة
orbital wing of sphenoid bone الجَناحُ الحَجاجِيُّ للعَظْم الوَتِدِيّ
orbitale **الحُجَيْجَى** (أخفض نقطة على الحافة السفلية للحجاج)
orbitonasal **حَجَاجِيٌّ أَنْفِيّ**
orbitonasal crest العُرْفُ الحَجاجِيُّ الأَنْفِيّ
orbitosphenoid **حَجَاجِيٌّ وَتَدِيّ**
orbitosphenoidal bone (ala minor ossis sphenoidalis) **العَظْمُ الحَجاجِيُّ الوَتَدِيّ** (الجَناحُ الصَّغيرُ لِلعَظْمِ الوَتِدِيّ)
orbitotemporal **حَجَاجِيٌّ صُدْغِيّ**
orchic (orchidic) **خُصْوِيّ**
orchid- سابقة بمعنى **الخُصْيَة**
orchidic **خُصْوِيّ**
orchidion **خُصَيْوَةٌ**
orchido-, orchio- سابقة بمعنى **الخُصْيَة**
orchis TA (testis TA) **الخُصْيَة**
organ [pl. organs] **عُضْو** [ج: أعضاء]
organ of Corti (organum spirale) عُضْوُ كورتي (العُضْوُ الحَلَزُونِيّ)
organ of generation عُضْوٌ تَناسُلِيّ
organ of Giraldes (paradidymis) عُضْوُ جيرالديز (البُرَيْخ)
organ of Rosenmuller (epoophoron) عُضْوُ روزنمُولَر (المَبَاض)
organ of Ruffini عُضْوُ روفينيّ
organ of shock عُضْوُ الصَّدْمَة
organ of smell عُضْوُ الشَّم
organa TA [sing. organum] **أعْضاء** [ف: عُضْو]
organa genitalia الأعضاءُ التَّناسُلِيَّة
organa genitalia feminina externa TA الأَعْضاءُ التَّناسُلِيَّةُ الأُنْثَوِيَّةُ الظَّاهِرَة
organa genitalia feminina interna TA الأَعْضاءُ التَّناسُلِيَّةُ الأُنْثَوِيَّةُ الباطِنَة
organa genitalia feminina TA الأَعْضاءُ التَّناسُلِيَّةُ الأُنْثَوِيَّة
organa genitalia masculina externa TA الأَعْضاءُ التَّناسُلِيَّةُ الذَّكَرِيَّةُ الظَّاهِرَة
organa genitalia masculina interna TA الأَعْضاءُ التَّناسُلِيَّةُ الذَّكَرِيَّةُ البَاطِنَة
organa genitalia masculina TA الأَعْضاءُ التَّناسُلِيَّةُ الذَّكَرِيَّة
organa genitalia muliebria الأَعْضاءُ التَّناسُلِيَّةُ الأُنْثَوِيَّة
organa genitalia virilia الأَعْضاءُ التَّناسُلِيَّةُ الذَّكَرِيَّة
organa oculi accessoria TA الأَعْضاءُ الإضافِيَّةُ للعَين
organa retroperitoneale الأَعْضاءُ خَلْفَ الصِّفاق
organa sensoria TA, organa sensuum TA أَعْضاءُ الحَوَاسّ
organa urinaria TA, organa uropoietic, organa uropoietica الأَعْضاءُ البَوْلِيَّة

organology **عِلْمُ الأَعْضاء**

organon **عُضْو**

organon auditus (organum vestibulocochleare) العُضْوُ السَّمْعِيّ (العُضْوُ الدِّهْليزِيُّ القَوقَعِيّ)

organon gustus عُضْوُ الذَّوق

organon olfactus عُضْوُ الشَّمّ

organon parenchymatosum عُضْوٌ مَتْنِيّ

organon visus عُضْوُ الرُّؤْيَة

organum [pl. organa] **عُضْو** [ج: أعضاء]

organum auditus عُضْوُ السَّمْع

organum extraperitoneale TA عُضْوٌ خارِجَ الصِّفاق

organum gustatorium TA, organum gustus TA عُضْوُ الذَّوق

organum olfactorium TA, organum olfactus TA عُضْوُ الشَّمّ

organum spirale TA العُضْوُ الحَلَزُونِيّ

organum subcommissural TA العُضْوُ تَحْتَ الصِّوارِ

organum subfornicale TA العُضْوُ تَحْتَ القَبْوِ

organum vestibulocochleare TA العُضْوُ الدِّهْلِيزِيُّ القَوقَعِيّ

organum visuale TA, organum visus TA عُضْوُ الرُّؤْيَة

organum vomeronasale TA العُضْوُ المِيكَعِيُّ الأَنْفِيّ

orientation plane **المُسْتَوَى التَّوجيهِيّ**

orifacial **فَمَوِيٌّ وَجْهِيّ**

orifacial angle الزَّاوِيَةُ الفَمَوِيَّةُ الوَجْهِيَّة

orifice **فُوْهَة**

orifice of maxillary sinus (hiatus maxillaris) فُوْهَةُ جَيبِ الفَكِّ العُلْوِيّ (فُرْجَةُ جَيبِ الفَكِّ العُلْوِيّ)

orifice of pulp canal (foramen apicis dentis) فُوْهَةُ قَناةِ اللُّبّ (ثُقْبَةُ قِمَّةِ السِّنّ)

orifice of ureter فُوْهَةُ الحالِب

orificia [sing. orificium] **فُوْهات** [ف: فُوْهَة]

orificial **فُوْهِيّ**

orificium [pl. orificia] **فُوْهَة** [ج: فُوهات]

orificium externum uteri الفُوْهَةُ الظَّاهِرَةُ للرَّحِم

orificium hymenis فُوْهَةُ البَكارَة

orificium internum uteri الفُوْهَةُ البَاطِنَةُ للرَّحِم

orificium ureteris فُوْهَةُ الحالِب

orificium urethrae externum muliebris الفُوْهَةُ الظَّاهِرَةُ للإِحْليلِ الأُنْثويّ

orificium urethrae externum virilis الفُوْهَةُ الظَّاهِرَةُ للإِحْليلِ الذَّكريّ

orificium urethrae internum الفُوْهَةُ الإِحْلِيلِيَّةُ البَاطِنَة

orificium vaginae فُوْهَةُ المَهْبِل

oriform **فَمَوِيُّ الشَّكْل**

oris **فَمَوِي** (في الأسماء التشريحية)

oroantral **فَمَوِيٌّ غارِيّ**

orofacial **فَمَوِيٌّ وَجْهِيّ**

oronasal **فَمَوِيٌّ أَنْفِيّ**

oronasal membrane الغِشاءُ الفَمَوِيُّ الأَنْفِيّ

oropharyngeal **فَمَوِيٌّ بُلْعُومِيّ**

oropharyngeal airway مَسْلَكٌ فَمَوِيٌّ بُلْعُومِيّ

oropharyngeal membrane الغِشاءُ الفَمَوِيُّ البُلْعومِيّ

oropharynx (pars oralis pharyngis TA) **البُلْعومُ الفَمَوِيّ** (الجُزْءُ الفَمَوِيُّ من البُلعوم)

orotracheal **فَمَوِيٌّ رُغامِيّ**

ortho- 1. سابقة بمعنى **سَوِيّ** 2. سابقة بمعنى **مستقيم**

orthocephalic, orthocephalous **سَوِيُّ الرَّأس** (المَنْسَبُ العَمودِيُّ 70–75)

orthocephaly **سَوائِيَّةُ الرَّأس**

orthocheilia **سَوائِيَّةُ الشَّفَتَين**

orthognathous **سَوِيُّ الفَكّ** (المَنْسَبُ الفَكِّيُّ أَقَلُّ مِنْ 98)

orthosympathetic **وُدِّيّ**

orthoterion **مُقَوِّمَةُ انْحِناءِ الأَطْراف**

orthotopia **سَوائِيَّةُ المَوْضِع**

orthotopic **سَوِيُّ المَوْضِع**

os TA (1. mouth 2. ostium) [pl. ossa] 1. **فم** 2. **فوهة**، **فُوهَة**

os acetabuli (acetabulum) العَظْمُ الحُقِّيّ (الحُقّ)

os acromiale العَظْمُ الأَخْرَمِيّ

os acromiale secondarium العَظْمُ الأَخْرَمِيُّ الثَّانَوِيّ

os basilare العَظْمُ القاعِدِيّ (العَظْمانِ الوَتَدِيُّ والقَذالِيّ)
os breve TA عَظْمٌ قَصِير
os capitatum TA العَظْمُ الكَبير
os centrale TA العَظْمُ المَرْكَزِيّ (في الرُّسغ)
os coccygis TA عَظْمُ العُصْعُص
os coronae العَظْمُ الإكْليلِيّ (في الخَيل)
os costae, os costale TA عَظْمُ الضِّلْع
os coxae TA عَظْمُ الوَرِك
os cuboideum TA العَظْمُ النَّرْدِيّ
os cuneiforme intermedium TA العَظْمُ الإسْفينِيُّ الأوسَط
os cuneiforme laterale TA العَظْمُ الإسْفينِيُّ الوَحْشِيّ
os cuneiforme mediale TA العَظْمُ الإسْفينِيُّ الإنْسِيّ
os epitympanicum العَظْمُ فَوقَ الطَّبْلِيّ
os ethmoidale TA العَظْمُ الغِرْبالِيّ
os falciform العَظْمُ المِنْجَلِيّ
os femorale TA العَظْمُ الفَخِذِيّ
os frontale TA العَظْمُ الجَبْهِيّ
os hamatum TA العَظْمُ الكُلَّابِيّ
os hyoideum TA العَظْمُ اللَّامِيّ
os ilium عَظْمُ الحَرْقَفَة
os incisivum TA العَظْمُ القاطِعِيّ
os intercuneiform العَظْمُ بَينَ الإسْفينِيّ
os intermetatarseum العَظْمُ بَينَ المِشْطِيّ
os interparietale TA العَظْمُ بَينَ الجِدارِيّ
os ischii TA العَظْمُ الإسْكِيّ
os lacrimale TA العَظْمُ الدَّمْعِيّ
os longum TA عَظْمٌ طَويل
os lunatum TA العَظْمُ الهِلالِيّ
os magnum العَظْمُ الكَبير
os mastoideum (pars mastoidea ossis temporalis) العَظْمُ الخُشَّائِيّ (الجَزْءُ الخُشَّائِيُّ لِلعَظْمِ الصُّدْغِيّ)
os nasale TA عَظْمُ الأنْف
os naviculare TA 1. العَظْمُ الزَّوْرَقِيّ (في القدم) 2. العَظْمُ القارَبِي (في اليد)
os occipitale TA العَظْمُ القَذالِيّ
os palatinum TA عَظْمُ الحَنَك
os parietale TA العَظْمُ الجِدارِيّ
os peroneum عَظْمُ الشَّظَوِيَّة
os pisiforme TA العَظْمُ الحِمِّصِيّ
os pneumaticum TA عَظْمٌ هَوائِيّ
os pubis TA عَظْمُ العانَة
os sacrale TA, os sacrum TA عَظْمُ العَجُز
os scaphoideum TA العَظْمُ القارِبِيّ
os sedentarium (tuber ischiadicum) العَظْمُ الجُلوسِيّ (الحَدَبَةُ الإسْكِيَّة)
os sphenoidale TA العَظْمُ الوَتَدِيّ
os styloideum العَظْمُ الإبْرِيّ
os subtibiale العَظْمُ تَحْتَ الظُّنْبوب
os tarsi fibulare (calcaneus) العَظْمُ الكاحِلِيُّ الشَّظَوِيّ (عَظْمُ العَقِب)
os tarsi tibiale (talus) العَظْمُ الكاحِلِيُّ الظُّنْبُوبِيّ (القَعْب)
os temporale TA العَظْمُ الصُّدْغِيّ
os tibiale externum العَظْمُ الظُّنْبوبِيُّ الظَّاهر
os trapezium TA العَظْمُ المُرَبَّعِيّ
os trapezoideum TA العَظْمُ المُنْحَرِفِيّ
os triangulareos, triquetrum TA العَظْمُ المُثَلَّثِيّ
os trigonum tarsi TA العَظْمُ المُثَلَّثِيُّ الكاحِلِيّ
os vesalianum pedis عَظْمُ فِيزالْيُوس فِي القَدَمْ
os zygomaticum TA العَظْمُ الوَجْنِيّ

osche-, osches- سابقة بمعنى **الصَّفَن**

oschea (scrotum) **الصَّفَن**

oscheal **صَفَنِيّ**

osculum **فُوَيْهَة**

ossa [sing. os] **عِظام** [ف: عَظْمٌ]

ossa carpalia TA, ossa carpi TA عِظامُ الرُّسْغ
ossa cranialia TA, ossa cranii TA عِظامُ القِحْف
ossa digitorum manus TA عِظامُ أصابع اليدِ
ossa extremitatis inferioris عِظامُ الطَّرَفَينِ السُّفْلِيَّين
ossa extremitatis superioris عِظامُ الطَّرَفينِ العُلْوِيَّين
ossa faciales, ossa facialia, ossa faciei عِظامُ الوَجْه
ossa membri inferioris TA عِظامُ الطَّرَفَينِ السُّفْلِيَّيْن

ossa membri superioris TA عِظامُ الطَّرَفينِ العُلوِيَّين
ossa metacarpalia TA عِظامُ السِّنْع
ossa metatarsalia TA, ossa metatarsi TA عِظامُ المِشْط
ossa sesamoidea عِظامٌ سِمْسِمانِيَّة
ossa sesamoidea manus TA العِظامُ السِّمْسِمانِيَّةُ لليَد
ossa sesamoidea pedis TA العِظامُ السِّمسِمانِيَّةُ للقَدَم
ossa suprasternalia TA العِظامُ فَوقَ القَصّ
ossa suturalia TA, ossa suturarum العِظامُ الدَّرْزِيَّة
ossa tarsalia TA, ossa tarsi TA عِظامُ الكاحِل
ossa thoracis TA العِظامُ الصَّدْرِيَّة
ossa Wormi (ossa suturalia) العِظامُ الوُرْمِيانِيَّة (العِظامُ الدَّرْزِيَّة)

ossature تَرْتيبُ العِظام
osseoaponeurotic عَظْمِيٌّ سِفاقِيّ
osseocartilaginous عَظْمِيٌّ غُضروفِيّ
osseofibrous عَظْمِيٌّ لِيفِيّ
osseoligamentous عَظْمِيٌّ رِباطِيّ
osseous عَظْمِيّ
osseous cochlear canal النَّفَقُ القَوقَعِيُّ العَظْمِيُّ
osseous crura السِّيقانُ العَظْمِيَّة
osseous eustachian canal النَّفَقُ النَّفِيرِيُّ العَظْمِيُّ
osseous labyrinth التِّيهُ العَظْمِيّ
osseous lamella صُفاحَةٌ عَظْمِيَّة
osseous septum of nose الحَاجِزُ العَظْمِيُّ للأَنْف؛ الوَتِيرَةُ العَظْمِيَّة

ossicula TA [sing. ossiculum] عُظَيمات [ف: عُظَيْمَة]
ossicula auditus TA العُظَيماتُ السَّمْعِيَّة
ossicular عُظَيمِيّ
ossiculum TA [pl. ossicula] عُظَيمة [ج: عُظَيمات]
ossification تَعَظُّم
ossification center مَرْكَزُ التَّعَظُّم
ossiform عَظْمِيُّ الشَّكْل
oste-, osteo- سابقة بمعنى **العَظْم**
osteal عَظْمِيّ
osteo-odontoma وَرَمٌ سِنِّيٌّ عَظْمِيّ

osteoblastic layer طَبَقَةُ بانِياتِ العَظْم
osteochondrous عَظْمِيٌّ غُضْرُوفِيّ
osteoepiphysis مُشاشَةُ العَظْم
osteogenetic layer الطَّبَقَةُ المُوَلِّدَةُ للعَظْم
osteomalacic حَوْضٌ مُتَلَيِّنُ العِظام


osteomalacic حَوْضٌ مُتَلَيِّنُ العِظام

osteomere قُسَيمٌ عَظْمِيّ
osteometry قِياسُ العِظام
osteoperiosteal عَظْمِيٌّ سِمْحاقِيّ
osteophyma, osteophyte نابِتَةٌ عَظْمِيَّة
osteoplaque طَبَقَةٌ عَظْمِيَّة
osteoseptum الحاجِزُ العَظْمِيّ (الأَنْفِيّ)
ostia [sing. ostium] فُوْهات [ف: فوهَة]
ostia venarum pulmonalium TA فُوهاتُ الوَرِيدِ الرِّئَوِيّ
ostial فُوْهِيّ
ostial coronaritis الْتِهابُ فوهَةِ الشِّرْيانِ التَّاجِي
ostiary فُوْهِيّ
ostium [pl. ostia] فوهة [ج: فُوْهات]
ostium abdominale tubae uterinae TA الفُوْهَةُ البَطْنِيَّةُ للبُوق
ostium aorticum فُوْهَةُ الأَبْهَر
ostium appendicis vermiformis TA فُوَهَةُ الزَّائِدَةِ الدُّودِيَّة
ostium atrioventriculare dextrum TA الفُوَهَةُ الأُذَينِيَّةُ البُطَينِيَّةُ اليُمْنى
ostium atrioventriculare sinistrum TA الفُوْهَةُ

otoconia (statoconia) [sing. otoconium] غُبارُ الأُذُن (غُبارُ التَّوازُن)

otoconium [pl. otoconia], **otoconite** غُبَيرَةُ الأُذُن (غُبَيرَةُ التَّوازُن)

otocranial متعلق بالقِحْفِ الأُذُنِيّ

otocranium القِحْفُ الأُذُنِيّ

otoganglion (ganglion oticum) العُقْدَةُ الأُذُنِيَّة

otography تَوْصِيفُ الأُذُن

otolite, otolith (statoconia) حُصَيَّاتٌ سَمْعِيَّة (غُبارُ التَّوازُن)

otolithic متعلق بالحُصَيَّاتِ السَّمْعِيَّة

otolithic membrane (membrana statoconiorum macularum) غِشاءُ الحُصَيَّات السَّمْعِيَّة (الغِشاءُ الغُبارِيُّ التَّوازُنِيُّ للبُقَعِ السَّمْعِيَّة)

otopharyngeal أُذُنِيٌّ بُلْعومِيّ

otopharyngeal tube الأُنْبوبُ الأُذُنِيُّ البُلْعومِيّ (النَّفير)

otosalpinx (tuba auditoria) النَّفير

outer خارِجِيّ

outer angle of eye الزَّاوِيَةُ الخارِجِيَّةُ للعَين (زاوِيَةُ العَينِ الوَحْشِيَّة؛ اللِّحاظ)

outer ear أُذُنٌ خارِجِيَّة

outer table of bones of skull (lamina externa cranii) اللَّوْحَةُ الخَارِجِيَّةُ للجُمْجُمَة (الصَّفيحَة الظَّاهِرَةُ لِلقِحْف)

outer table of frontal bone (facies externa ossis frontalis) اللَّوْحَةُ الخارِجِيَّةُ للعَظْمِ الجَبْهِيِّ (الوَجْه لظَّاهِرُ لِلعَظْمِ الجَبْهِيّ)

outer tunnel النَّفَقُ الخارِجِيّ

outgrowth انْتِبات

outlet مَخْرَج

outlet forceps (lower forceps) مِلْقَطُ المَخْرَج (مِلْقَطٌ سفلِيّ)

outlet plane مُسْتَوَى المَخْرَج

oval بَيضَوِيّ

oval fasciculus الحُزْمَةُ البَيضَوِيَّة

oval foramen of ischial bone الثُّقْبَةُ البَيضَوِيَّةُ لِعَظْمِ الإِسك

oval foramen of sphenoid bone الثُّقْبَةُ البَيضَوِيَّةُ

الأُذَيْنِيَّةُ ،لبُطَينِيَّةُ اليُسْرَى

ostium cardiacum TA الفُوْهَةُ الفُؤادِيَّة

ostium ileocaecale, ostium ileocaecocolicum الفُوْهَةُ اللَّفائِفِيَّةُ الأَعْوَرِيَّة

ostium internum uteri لفُوْهَةُ الرَّحِمِيَّةُ البَاطِنَة

ostium pharyngeum tubae auditivae, ostium pharyngeum tubae auditoria TA لفُوْهَةُ البُلْعومِيَّةُ للنَّفير

ostium primum لفُوْهَةُ الأَوَّلِيَّة

ostium pyloricum الفُوْهَةُ البَوَّابِيَّة

ostium secundum لفُوْهَةُ الثَّانَوِيَّة

ostium sinus coronarii TA فُوْهَةُ الجَيبِ التَّاجِيّ

ostium trunci pulmonalis TA فُوْهَةُ الجِذْعِ الرِّئَوِيّ

ostium tympanicum tubae auditoria TA الفُوْهَةُ الطَّبْلِيَّةُ للنَّفير

ostium ureteris TA الفُوْهَةُ الحالِبِيَّة

ostium urethrae externum femininae TA الفُوْهَةُ الإِحْليلِيَّةُ الأُنْثَوِيَّةُ الظَّاهِرَة

ostium urethrae externum masculinae TA الفُوْهَةُ الإِحْليلِيَّةُ الذَّكَرِيَّةُ ،لظَّاهِرَة

ostium urethrae internum TA الفُوْهَةُ الإِحْليلِيَّةُ البَاطِنَة

ostium uteri TA الفُوْهَةُ الرَّحِمِيَّة

ostium uterinum tubae uterinae TA الفُوْهَةُ الرَّحِمِيَّةُ للبُوق

ostium vaginae TA الفُوْهَةُ المَهْبِلِيَّة

ostium venae cavae inferioris TA فُوْهَةُ الوَرِيدِ الأَجْوَفِ السُّفْلِيّ

ostium venae cavae superioris TA فُوْهَةُ الوَرِيدِ الأَجْوَفِ العُلْوِيّ

ostomate مَفْغور

ostomy فَغْر

ostraceous مَحارِيُّ الشَّكْل

otic أُذُنِيّ

otic capsule مِحْفَظَةُ الأُذُن (الدَّاخِلِيَّة)

otic pit (auditory pit) الوَهْدَةُ الأُذُنِيَّة (الوَهْدَةُ السَّمْعِيَّة)

للعَظْمِ الوَتَدِيّ
oval fossa of heart حُفْرَةُ القَلْبِ البَيْضَوِيَّة
oval fossa of thigh (hiatus saphenus) الحُفْرَةُ البَيْضَوِيَّةُ الفَخِذِيَّة (فُرْجَةُ الصَّافِن)
oval window النَّافِذَةُ البَيْضَوِيَّة
ovalocytary (elliptocytary) متعلق **بالكُرَيَّةِ الإِهْلِيلَجِيَّة**
ovaria [sing. ovarium] **مَبيضان** [ف: مَبيض]
ovarian **مَبْيِضِيّ**
ovarian appendage (parovarium) لَاحِقَةُ المَبيض (المَبَاض)
ovarian artery الشِّرْيانُ المَبيضِيّ
ovarian cumulus رُكْمَةٌ مَبيضِيَّة
ovarian duct (tuba uterina) البوق (الرَّحِمِيّ)
ovarian follicle جُرَيبٌ مَبيضِيّ
ovarian fossa حُفْرَةُ المَبيض
ovarian ligament (ligamentum ovarii proprium) الرِّباطُ المَبيضِيّ (الرِّباطُ المَبيضِيُّ المَخْصوص)
ovarian opening of uterine tube (ostium abdominale tubae uterinae) الفُتْحَةُ المَبيضِيَّةُ للبُوق (الفُوْهَةُ البَطْنَانِيَّةُ لِلبوق)
ovarian plexus (plexus ovaricus TA) الضَّفيرَةُ المَبيضِيَّة
ovarian vein الوَرِيدُ المَبيضِيّ
ovario- سابقة بمعنى **المَبْيِض**
ovariotubal **مَبيضِيٌّ بُوقِيّ**
ovarium [pl. ovaria] **مَبيض** [ث: مَبيضان]
ovarium bipartitum, ovarium disjunctum مَبيضٌ ثُنائِيُّ الفَصّ
ovarium gyratum مَبيضٌ تَلْفيفِيّ
ovarium lobatum مَبيضٌ مُفَصَّص



ovary (cross section)
المبيض (مقطع مستعرض)

ovary **مَبيض**
ovary cortex قِشْرَةُ المَبيض
overlapping **مُتَراكِب**
overlapping suture (sutura squamosa) دَرْزٌ مُتَراكِب (دَرْزٌ حَرْشَفِيّ)
oviducal 1. **بُوقِيّ** 2. متعلق **بقَنَاةِ البَيْض**
oviduct 1. **البوق** 2. **قَنَاةُ البَيْض**
oviductal 1. **بُوقِيّ** 2. متعلق **بقَنَاةِ البَيْض**
oviferous **مُنْتِجٌ للبَيْض**
oviform (ovoid) **بَيضاوِيّ**
ovinia (sheep-pox) **جُدَرِيُّ الضَّأْن**
ovoid **بَيضاوِيّ**
ovula [sing. ovulum] **بُيَيْضَات** [ف: بُيَيْضة]
ovular **بُوَيْضِيّ**
ovulation **إِباضَة**
ovulatory **إِباضِيّ**
ovule, ovulum [pl. ovula] **بُيَيْضَة** [ج: بُيَيْضات]

P

pacemaker **نَاظِمَة**

pacemaker center مَرْكَزُ النَّاظِمَة

pachy- سابقة بمعنى **ثَخين**

pachymeninges **السَّحايا الثَّخينَة** (الأُمُّ الجافية)

pachymeninx (dura mater) **السِّحاءَة الثَّخينَة** (الأُمُّ الجافِيَة)

pain **أَلَم**

pain nerve عَصَبٌ أَلَمِيّ

pain receptor مُسْتَقْبِلَةُ الأَلَم

palaeo- سابقة بمعنى **قَديم**

palaeocerebellum TA **المُخَيخُ القَديم**

palaeocortex TA **القِشْرَةُ القَديمَة**

palaeothalamus **المِهادُ القَديم**

palat- سابقة بمعنى **الحَنَك**

palata [sing. palatum] **أَحْناك** [ف: حَنَك]

palatal **حَنَكِيّ**

palatal abscess خُراجٌ حَنَكِيّ

palatal arch القَوسُ الحَنَكِيَّة

palatal cavity جَوفٌ حَنَكِيّ

palatal index المَنْسَبُ الحَنَكِيّ

palatal perforation ثَقْبٌ حَنَكِيّ

palatal plane المُسْتَوَى الحَنَكِيّ

palatal plate صَفيحَةٌ حَنَكِيَّة (في البِدلة السنية)

palatal process نُتوءٌ حَنَكِيّ

palatal root جَذْرٌ حَنَكِيّ

palatal shelves رُفوفٌ حَنَكِيَّة

palatal triangle المُثَلَّثُ الحَنَكِيّ

palatal vault قَبْوُ الحَنَك

palatal wall جِدارٌ حَنَكِيّ

palate **حَنَك**

palate bone (os palatinum TA) عَظْمُ الحَنَك

palate plate صَفيحَةُ عَظْمِ الحَنَك

palatic **حَنَكِيّ**

palatiform **حَنَكِيُّ الشَّكْل**

palatine **حَنَكِيّ**

palatine aponeurosis السِّفاقُ الحَنَكِيّ

palatine arch القَوسُ الحَنَكِيَّة

palatine artery الشِّرْيانُ الحَنَكِيّ

palatine bone (os palatinum TA) عَظْمُ الحَنَك

palatine canal النَّفَقُ الحَنَكِيّ

palatine crest العُرْفُ الحَنَكِيُّ

palatine fissure شَقُّ الحَنَك

palatine foramen الثُّقْبَة الحَنَكِيَّة

palatine fossa الحُفْرَةُ الحَنَكِيَّة

palatine glands الغُدَدُ الحَنَكِيَّة

palatine groove of palatine bone التَّلَمُ الحَنَكِيُّ للعَظْمِ الحَنَكِيّ

palatine incisure الثُّلْمَةُ الحَنَكِيَّة

palatine incisure of Henle (incisura sphenopalatina ossis palatini) الثُّلْمَةُ الحَنَكِيَّةُ لِهِنْلي (الثُّلْمَةُ الوَتَدِيَّةُ الحَنَكِيَّةُ لِلعَظْمِ الحَنَكِيّ)

palatine lamina of maxilla (processus palatinus maxillae) الصَّفيحَةُ الحَنَكِيَّةُ للفَكِّ العُلْوِيّ (الناتِيءُ الحَنَكِيُّ للفَكِّ العُلْوِيّ)

palatine median suture الدَّرْزُ الحَنَكِيُّ النَّاصِف

palatine membrane (palatine mucosa) غِشاءُ الحَنَك (الغِشاءُ المُخاطِيُّ للحَنَك)

palatine mucosa مُخاطِيَّةُ الحَنَك

palatine nerve العَصَبُ الحَنَكِيّ

palatine notch of palatine bone الثُّلْمَةُ الحَنَكِيَّةُ لعَظْمِ الحَنَك

palatine papilla الحُلَيمَةُ الحَنَكِيَّة

palatine process النُّتوءُ الحَنَكِيّ

palatine protrusion التَّبارُزُ الحَنَكِيّ

palatine protuberance (torus palatinus) النَّاشِزَةُ الحَنَكِيَّة (الحَيدُ الحَنَكِيّ)

palatine raphe الرِّفاءُ الحَنَكِيّ

palatine ridge الحَرْفُ الحَنَكِيّ
palatine root (lingual root) جَذْرٌ حَنَكِيّ (جَذْرٌ لِسانِيّ)
palatine rugae الغُضونُ الحَنَكِيَّة
palatine shelf (palatine process) الرَّفُّ الحَنَكِيّ (النَّاتِىءُ الحَنَكِيّ)
palatine sinus الجَيبُ الحَنَكِيّ
palatine sulci of maxilla الأَثْلامُ الحَنَكِيَّةُ للفَكِّ العُلْوِيّ
palatine suture الدَّرْزُ الحَنَكِيّ
palatine tonsil اللَّوزَةُ الحَنَكِيَّة
palatine torus الحَيدُ الحَنَكِيّ
palatine vein الوَرِيدُ الحَنَكِيّ
palato- سابقة بمعنى **الحَنَك**
palatoethmoidal **حَنَكِيٌّ غِرْبالِيّ**
palatoethmoidal suture الدَّرْزُ الحَنَكِيُّ الغِرْبالِيّ
palatoglossal **حَنَكِيٌّ لِسانِيّ**
palatoglossal arch (arcus palatoglossus) القَوسُ الحَنَكِيَّةُ اللِّسانِيَّة
palatoglossus muscle **العَضَلَةُ الحَنَكِيَّةُ اللِّسانِيَّة**
palatolabial **حَنَكِيٌّ شَفَوِيّ**
palatomaxillary **حَنَكِيٌّ فَكّ-عُلْوِيّ**
palatomaxillary groove of palatine bone (sulcus palatinus major ossis palatini) التَّلَمُ الحَنَكِيُّ الفَكِّيُّ لعَظْمِ الحَنَك (التَّلَمُ الحَنَكِيُّ الكَبيرُ لِعَظْمِ الحَنَك)
palatomaxillary index المَنْسِبُ الحَنَكِيُّ الفَكِّ-العُلْوِيّ
palatomaxillary suture الدَّرْزُ الحَنَكِيُّ الفَكِّ-عُلْوِيُّ
palatomyograph **مِخطاطُ حَرَكاتِ عَضَلاتِ الحَنَك**
palatonasal **حَنَكِيٌّ أَنْفِيّ**
palatopharyngeal **حَنَكِيٌّ بُلْعومِيّ**
palatopharyngeal arch القَوسُ الحَنَكِيَّةُ البُلْعومِيَّة
palatopharyngeal muscle العَضَلَةُ الحَنَكِيَّةُ البُلْعومِيَّة
palatopharyngeal sphincter المَصَرَّةُ الحَنَكِيَّةُ البُلْعومِيَّة
palatopharyngeus **العَضَلَةُ الحَنَكِيَّةُ البُلْعومِيَّة**
palatoproximal متعلق **بالوَجْهِ الدَّانِي للسِّنّ** (في الفَكِّ العُلْوِيّ)
palatopterygoid **حَنَكِيٌّ جناحِي**
palatosalpingeus (musculus tensor veli palatini) **الحَنَكِيَّةُ النَّفِيرِيَّة** (العضلَةُ المُوَتِّرةُ لِلحفَّاف)
palatouvularis (musculus uvulae) **الحَنَكِيَّةُ اللَّهوِيَّة** (عَضَلَةُ اللَّهاة)
palatum [pl. palata] **حَنَك** [ج: أَحْناك]
palatum durum TA (hard palate) الحَنَكُ الصُّلْب
palatum osseum TA (bony palate) الحَنَكُ العَظْمِيّ
paleencephalon **الدِّماغُ القَديم**
paleo- سابقة بمعنى **قَديم**
paleo-olive **الزَّيتونَةُ القَديمَة**
paleocerebellar متعلق **بالمُخَيخِ القَديم**
paleocerebellum TA **المُخَيخُ القَديم**
paleocinetic **حَرَكِيٌّ قَديم**
paleocortex TA **القِشْرَةُ القَديمَة**
paleoencephalon **الدِّماغُ القَديم**
paleokinetic **حَرَكِيٌّ قَديم**
paleopallium TA (paleocortex TA) **البالَّةُ القَديمَة** (القِشْرَةُ القَديمَة)
paleorubrum **النَّواةُ الحَمْراءُ القَديمَة**
paleostriatal متعلق **بالجِسْمِ المُخَطَّطِ القَديم**
paleostriatum (globus pallidus) **الجِسْمُ المُخَطَّطُ القَديم** (الكُرَةُ الشَّاحِبَة)
paleothalamus **المِهادُ القَديم**
palisade **سِياجِيّ**
palisade layer **الطَّبَقَةُ السِّياجِيَّة** (الطَّبَقَةُ القاعِدِيَّةُ لِلغِشاءِ المخاطِيِّ للطِّبْلَة)
pallial **بَالَوِيّ** (متعلق بالبالة أي قشرة المخ)
pallidal 1. متعلق **بالكُرَةِ الشَّاحِبَة** 2. **شاحِبِيّ**
pallidal system الجُمْلَةُ الشَّاحِبِيَّة
pallidofugal **مُبْتَعِدٌ عنِ الكُرَةِ الشَّاحِبَة؛ صَادِرٌ عن الكُرَةِ الشَّاحِبَة**
pallidofugal pathway السَّبيلُ الصَّادِرُ عن الكُرَةِ الشَّاحِبَة
pallidohypothalamic متعلق **بالكُرَةِ الشَّاحِبَةِ والوِطاء**
pallidohypothalamic tract السَّبيلُ الشَّاحِبِيُّ المِهادِيّ
pallidonigral tract **السَّبيلُ الشَّاحِبِيُّ السَّوداوِيّ**
pallidoreticular tract **السَّبيلُ الشَّاحِبِيُّ الشَّبَكِيّ**
pallidosubthalamic tract **السَّبيلُ الشَّاحِبِيُّ تَحْتَ المِهادِي**

pallidotegmental tract السَّبيلُ الشَّاحِبِيُّ السَّقيفِيّ
pallidothalamic tract السَّبيلُ الشَّاحِبِيُّ المِهادِيّ
pallidum, pallidus (globus pallidus) الشَّاحِبَةُ (الكُرَةُ الشَّاحِبَة)
pallidum I (globus pallidus medialis) الشَّاحِبَةُ I (الكُرَةُ الشَّاحِبَةُ الإنسِيَّة)
pallidum II (globus pallidus lateralis) الشَّاحِبَةُ II (الكُرَةُ الشَّاحِبَةُ الوَحْشِيَّة)
pallium TA (cortex cerebralis TA) بَالَة (قِشْرَةُ المُخّ)
palm 1. راحَةُ اليَد 2. نَخْلَة
palm of hand, palma manus TA راحَةُ اليَد
palmae [sing. palma] 1. راحات [ف: راحَة] 2. راحِيّ 3. نَخْلات
palmae plicatae النَّخْلاتُ المُتَثَنِّيَة (طَيّاتٌ مُخاطِيَّةٌ المَهْبِل)
palmar راحِيّ
palmar aponeurosis السِّفاقُ الرَّاحِيّ
palmar artery (ramus carpalis palmaris TA) الشِّرْيانُ الرَّاحِيّ (الفَرْعُ الرُّسْغِيُّ الرَّاحِيّ)
palmar crease غَضَنُ الرَّاحَة
palmar fascia (aponeurosis palmaris) اللِّفافَةُ الرَّاحِيَّة (السِّفاقُ الرَّاحِيّ)
palmar ligament of carpus (ligamentum carpi radiatum) الرِّباطُ الرَّاحِيُّ للرُّسْغ (الرِّباطُ الرُّسْغِيُّ الكُعْبَرِيّ)
palmar ligament of radiocarpal joint (ligamentum radiocarpale palmare) الرِّباطُ الرَّاحِيُّ للمَفْصِلِ الرُّسْغِيِّ الكُعْبُرِيّ (الرِّباطُ الكُعْبُرِيُّ الرُّسْغِيُّ الرَّاحِيّ)
palmar region ناحِيَةُ راحَةِ الكَفّ
palmar space الحَيِّزُ الرَّاحِيّ
palmaris TA (palmar) راحِيّ
palmoplantar راحِيٌّ أَخْمَصِيّ
palpebra TA جَفْن
palpebra inferior TA الجَفْنُ السُّفْلِيّ
palpebra superior TA الجَفْنُ العُلْوِيّ
palpebrae [sing. palpebra] أَجْفان [ف: جَفْن]
palpebral جَفْنِيّ
palpebral angle الزَّاوِيَةُ الجَفْنِيَّة
palpebral artery شِرْيانٌ جَفْنِيّ
palpebral conjunctiva مُلْتَحِمَةُ الجَفْن
palpebral fascia (septum orbitale) اللِّفافَةُ الجَفْنِيَّة (الحاجِزُ الحَجاجِيّ)
palpebral fissure (rima palpebrarum) الشَّقُّ الجَفْنِيّ (مَشَقُّ الأَجْفان)
palpebral fold الطَّيَّةُ الجَفْنِيَّة
palpebral process النَّاتِئُ الجَفْنِيّ
palpebral tubercle الحُدَيْبَةُ الجَفْنِيَّة
palpebral vein وَرِيدٌ جَفْنِيّ
palpebralis TA جَفْنِيّ
palpebrate ذُو أَجْفان
palpebrofrontal جَفْنِيٌّ جَبْهِيّ
palpebronasal جَفْنِيٌّ أَنْفِيّ
palpebronasal fold الطَّيَّةُ الجَفْنِيَّةُ الأَنْفِيَّة
palpiform لَامِسِيُّ الشَّكْل [حشرات]
palpigerous حامِلُ اللَّوامِس [حشرات]
pampiniform عَنَمِيُّ الشَّكْل
pampiniform body (epoophoron) المَبَاض
pancreas TA [pl. pancreata] البَنْكرِياس [ج: بنكرياسات]
pancreas accessorium TA البَنكرِياسُ الإضافِيّ
pancreata [sing. pancreas] بَنْكرِياسات [ف: بَنكرِياس]
pancreatic بَنْكرِياسِيّ
pancreatic duct القَناةُ البَنْكرِياسِيَّة
pancreatic notch الثُّلْمَةُ البَنْكرِياسِيَّة
pancreatic plexus الضَّفِيرَةُ البَنْكِرْياسِيَّة
pancreatic sphincter المَصَرَّةُ البَنْكرِياسِيَّة
pancreaticoduodenal بَنكرِياسِيٌّ إِثْناعَشَرِيّ
pancreaticoduodenal artery الشِّرْيانُ البَنْكرِياسِيُّ الإِثْناعَشَرِيّ
pancreaticoduodenal vein الوَرِيد البَنكرِياسِيُّ الإِثْناعَشَرِيّ
pancreaticosplenic بَنكرِياسِيٌّ طِحالِيّ
pancreaticosplenic omentum الثَّرْبُ البنكرِياسِيُّ الطِّحالِيّ
paniculus TA [pl. paniculi] سَبَلَة [ج: سَبَلات]

paniculus adiposus TA سَبَلَةٌ شَحْمِيَّة
paniculus carnosus سَبَلَةٌ عَضَلِيَّةٌ
pannose **لِبْدِيّ**
Pansch's fissure (sulcus intraparietalis) **شَقُّ بانش** (التَّلَمُ داخِلَ الجِدارِيّ)
panseptum **كاملُ الحاجزِ الأَنْفِيّ**
panting center **مَرْكَزُ اللُّهاث**
paper **وَرَقَة**
paper plate (lamina orbitalis ossis ethmoidalis) الصَّفيحَةُ الوَرَقِيَّة (الصَّفيحَةُ الحَجاجِيَّةُ لِعَظْمِ الغِرْبالِيّ)
papill- سابقة بمعنى **الحُلَيْمَة**
papilla TA [pl. papillae] **حُلَيمَة** [ج: حُلَيمات]
papilla dentis TA حُلَيمَةٌ سِنِّيَّة
papilla duodeni (Santorini) حُلَيمَةٌ سانتوريني الإثْناعَشَرِيَّة (الحُلَيمَةُ الإثْناعَشَرِيَّةُ الكَبيرَة)
papilla duodeni major TA الحُلَيمَةُ الاِثْناعَشَرِيَّةُ الكَبيرَة
papilla duodeni minor TA الحُلَيمَةُ الاِثْناعَشَرِيَّةُ الصَّغيرَة
papilla gingivalis TA الحُلَيمَةُ اللِّثَوِيَّة
papilla ileocecalis TA الحُلَيمَةُ اللَّفائِفِيَّةُ الأَعْوَرِيَّة
papilla incisiva TA الحُلَيمَةُ القاطِعِيَّة
papilla lacrimalis TA الحُلَيمَةُ الدَّمْعِيَّة
papilla mammae TA, papilla mammaria TA حَلَمَةُ الثَّدْي
papilla nervi optici (discus nervi optici) حُليمَةُ العَصَبِ البَصَرِيّ (قُرْصُ العَصَبِ البَصَرِيّ)
papilla parotidea TA الحُلَيمَةُ النَّكَفِيَّة
papilla spiralis (organum spirale) الحُلَيمَةُ الحَلَزونِيَّة (العُضْوُ الحَلَزونِيّ)
papillae TA [sing. papilla] **حُلَيمات** [ف: حُلَيمَة]
papillae conicae TA الحُلَيماتُ المَخْروطِيَّة
papillae corii TA حُلَيماتٌ أَدَمِيَّة
papillae filiformes TA الحُلَيماتُ الخَيطِيَّة
papillae foliatae TA الحُلَيماتُ الوَرَقِيَّة
papillae fungiformes TA الحُلَيماتُ الكَمْئِيَّة
papillae lacrimales الحُلَيماتُ الدَّمْعِيَّة
papillae lenticulares, papillae lentiformes TA الحُلَيماتُ العَدَسِيَّة
papillae linguales TA حُلَيماتُ اللِّسان
papillae of corium (papillae dermatis) حُلَيماتٌ أَدَمِيَّة
papillae renales TA الحُلَيماتُ الكُلْوِيَّة
papillae vallatae TA الحُلَيماتُ الكَأْسِيَّة
papillary **حُلَيمِيّ**
papillary foramina of kidney الثُّقَبُ الحُلَيمِيَّةُ الكُلْوِيَّة
papillary layer of corium الطَّبَقَةُ الحُلَيمِيَّةُ للأَدَمَةِ
papillary line (linea mamillaris) الخَطُّ الحَلَمِيّ
papillary muscle عَضَلَةٌ حُلَيمِيَّة
papillary process of liver النَّاتِئُ الحُلَيمِيُّ لِلكَبِد
papillary tubercle (processus papillaris hepatis) الحُدَيبَةُ الحُلَيْمِيَّةُ (النَّاتِئُ الكَبِدِيُّ الحُلَيْمِيّ)
papillated (papilliferous) **مُحَلَّم**
papilliferous (papillate) **مُحَلَّم**
papilliform **حُلَيمِيُّ الشَّكْل**
papillomacular **حُلَيمِيٌّ بُقْعِيّ**
papillomacular bundle الحُزْمَةُ الحُلَيمِيَّةُ البُقْعِيَّة
papillose (papilliferous) **مُحَلَّم**
papillula **1. حُلَيمَة 2. حَلَمَةُ الثَّدْي**
pappose **أَزْغَب**
para- سابقة بمعنى **مُجاوِر**
para apical **مُجاوِرٌ للقِمَّة**
para-aortic **مُجاوِرٌ للأَبْهَر**
parabducent **مُجاوِرٌ للمُبَعِّد**
parabducent nucleus النَّواةُ المُجاوِرَةُ للمُبَعِّد
paracardiac **مُجاوِرٌ للقَلْب**
paracarinal **مُجاوِرٌ للجُؤْجُؤ**
paracecal **مَجاوِرٌ للأَعْوَرْ**
paracele (ventricularis lateralis cerebri) **البُطَينُ الجانِبِيّ** (البُطَينُ الجانِبِيُّ لِلمُخّ)
paracentral **مُجاوِرٌ للمَرْكَز**
paracentral gyrus التَّلْفيفُ المُجاوِرُ للمَرْكَزِيّ (الفُصَيصُ المُجاوِرُ للمَرْكَزِيّ)

paracentral lobule الفُصَيص ،المُجاوِرُ للمَرْكَزِيّ
paracerebellar **مُجاوِرٌ للمُخَيخ**
paracervix TA **مُجاوِرٌ للعُنُق**
paracnemidion, paracnemis (fibula) **الشَّظِيَّة**
paracoele (ventriculus lateralis cerebri) **البُطَينُ الجانِبِيُّ للمُخّ**
paracolic **مُجاوِرٌ للقَوْلُون**
paracolic grooves, paracolic sulci الأَثْلامُ المُجاوِرَةُ للقَوْلُون
paracolpium **مُجاوِرَاتُ المَهْبِل**
paracondylar **مُجاوِرٌ لِلُّقْمَة**
paracondyloid process of occipital bone النَّاتِئُ المُجاوِرُ للبُرُوزِ اللُّقْمِيِّ للعَظْم ،القَذالِيّ
paracone **الحَدَبَةُ الإِنْسِيَّةُ الدِّهْليزِيَّة** (الحَدَبَةُ الخَدِّيَّةُ لِلرَّحَى العُلْوِيَّة الأولى) [أسنان]
paraconid **الحَدَبَةُ الإِنسِيَّةُ اللِّسانِيَّةُ للرَّحَى السُّفْلِيَّة**
paraconule **المُخَيرِيطُ المُجاوِرُ** [أسنان]
paracystic **مُجاوِرٌ للمَثانَة**
paracystium **مُجاوِرَاتُ المَثانَة**
paradentium **دَوَاعِمِ السِّنّ**
paradidymal **1. بُرَيبِخِيّ 2. مُجاوِرٌ للخُصْيَة**
paraduodenal **مُجاوِرٌ للاِثْناعَشَرِيّ**
paraduodenal fold الطَّيَّةُ المُجاوِرَةُ للاِثْناعَشَرِيّ
paraduodenal fossa (recessus duodenalis superior) الحُفْرَةُ المُجاوِرَةُ للاِثْناعَشَرِيّ (الرَّدْبُ الاِثْناعَشَرِيُّ العُلْوِيّ)
paraduodenal recess الرَّدْبُ المُجاوِرُ للاِثْناعَشَرِيّ
paraesophageal **مُجاوِرٌ للمَرِيء**
parafalx **مُجاوِرٌ للمِنْجَل**
paraflocculus (accessory flocculus) **النُّدَيفَة** (النُّدْفَةُ الإِضافِيَّة)
parafiocculus fissure الشَّقُّ المُجاوِرُ للنُّدْفَة
parafoveal **مُجاوِرٌ للنُّقْرَة**
paraganglia [sing. paraganglion] **المُسْتَقْتِمات** [ف: مُسْتَقْتِمَة]
paraganglion [pl. paraganglia] **مُسْتَقْتِمَة** [ج. مُسْتَقْتِمات]

paragenital **مُجاوِرٌ للأَعْضاءِ التَّناسُلِيَّة**
paragenitalis **المُنَيْسِل**
paraglenoid **مُجاوِرٌ لحُقِّ الوَرِك**
paraglenoid grooves of hip bone, paraglenoid sulci of hip bone الأَثْلامُ المُجاوِرَةُ لحُقِّ الوَرِك
parahepatic **مُجاوِرٌ للكَبِد**
parahippocampal **مُجاوِرٌ للحُصَين**
parahippocampal gyrus التَّلْفيفُ المُجاوِرُ للحُصَين
parajejunal **مُجاوِرٌ للصَّائِم**
parajejunal fossa الحُفْرَةُ المُجاوِرَةُ للصَّائِم
parallelism **التَّوازِي**
paralogy **تَماثُلٌ تَشْرِيحِيّ**
paramammary **مُجاوِرٌ للثَّدْي**
paramastoid **مُجاوِرٌ للخُشَّاء**
parameatal **مُجاوِرٌ للصِّماخ**
paramedial **1. مُجاوِرٌ للإِنْسِيّ 2. مُجاوِرٌ للنَّاصِف**
paramedian **مُجاوِرٌ للنَّاصِف**
paramedian lobule (lobulus gracilis cerebelli) الفُصَيصُ المُجاوِرُ للنَّاصِفِ (الفُصَيْصُ النَّحِلُ المُخَيْخِي)
paramedian plane المُسْتَوَى المُجاوِرُ للنَّاصِف
parameniscus **مُجاوِرَاتُ الهِلالَة**
paramental **مُجاوِرٌ للذَّقْن**
paramesial (paramedian) **مُجاوِرٌ للنَّاصِف**
paramesonephric duct **قَناةُ الكُلْوَةِ الجَنِينِيَّةِ المُوَسِّطَةِ الإِضافِيَّة**
parametrial **1. متعلق بمُجاوِرَاتِ الرَّحِم 2. مُجاوِرٌ للرَّحِم**
parametrium TA **مُجاوِرَاتُ الرَّحِم**
paramolar **مُجاوِرٌ للأَرْحاء**
paramolar tubercle الحُدَيبَةُ المُجاوِرَةُ للأَرْحاء
paranasal **مُجاوِرٌ للأَنْف**
paranasal cartilage الغُضْروفُ المُجاوِرُ للأَنْف
paranephric **1. كُظْرِيّ 2. مُجاوِرٌ للكُلْيَة**
paranephros (suprarenal gland) **الكُظْر**
paraneural **مُجاوِرٌ للعَصَب**
paraoccipital **مُجاوِرٌ للقَذالِي** (للعَظْمِ القَذالِيّ)
paraoccipital process of occipital bone النَّاتِئُ

النَّواةُ المُجاوِرَةُ للمُفْرَد parasolitary nucleus

parasplenic **مُجاوِرٌ للطِّحال**

parasternal **مُجاوِرٌ للقَصّ**

parasternal line الخَطُّ المُجاوِرُ للقَصّ

parasternal region النَّاحِيَةُ المُجاوِرَةُ للقَصّ

parastriate **مُجاوِرٌ للمُخَطَّط**

parastriate area الباحَةُ المُجاوِرَة للقِشْرَةِ المُخَطَّطَة

parasympathetic **لاوُدِّيّ**

parasympathetic nerve عَصَبٌ لَاوُدِّيّ

parasympathetic nervous system الجِهازُ العَصَبِيُّ اللّاوُدِّيّ

parasympathetic root of ciliary ganglion (radix oculomotoria ganglii ciliaris) الجَذْرُ اللاوُدِّيُّ للعُقْدَةِ الهَدَبِيَّة (جَذْرُ العُقْدَةِ الهَدَبِيَّةِ المُحَرِّكُ للعَيْن)

paratarsium **جانِبُ الرُّصْغ**

paratenon **مُجاوِرَاتُ الوَتَر**

paraterminal **مُجاوِرٌ للنِّهايَة**

paraterminal body (gyrus paraterminalis TA) الجِسْمُ المُجاوِرُ للإنْتِهائِيّ (التَّلْفيفُ المُجاوِرُ للإنْتِهائِيّ)

paraterminal gyrus التَّلْفيفُ المُجاوِرُ للانْتِهائِيّ

parathyroid **الدُّرَيقَة** (الغُدَّةُ المُجاوِرَةُ للدَّرَقِيَّة)

parathyroidal **دُرَيقِيّ**

paratonsillar **مُجاوِرٌ للَّوزَة**

paratracheal **مُجاوِرٌ للرُّغامَى**

paratracheal lymph node العُقَدُ اللِّمْفِيَّةُ المُجاوِرَةُ للرُّغامَى

paraumbilical **مُجاوِرٌ للسُّرَّة**

paraungual **مُجاوِرٌ للظُّفُر**

paraureteric **مُجاوِرٌ للحالِب**

paraurethral **مُجاوِرٌ للإحْليل**

paraurethral gland الغُدَّةُ المُجاوِرَةُ للإحْليل

parauterine **مُجاوِرٌ للرَّحِم**

paravaginal **مُجاوِرٌ للمَهْبِل**

paravalvular **مُجاوِرٌ للصِّمام**

paravenous **مُجاوِرٌ للوَريد**

paraventricular **مُجاوِرٌ للبُطَين**

المُجاوِرُ للعَظْمِ القَذالِيّ

paraomphalic **مُجاوِرٌ للسُّرَّة**

paraortic **مُجاوِرٌ للأَبْهَر**

paraostial **مُجاوِرٌ للفُوَّهَة**

parapancreatic **مُجاوِرٌ للبَنْكِرياس**

paraperitoneal **مُجاوِرٌ للصِّفاق**

parapharyngeal **مُجاوِرٌ للبُلْعوم**

parapharyngeal space (pharyngomaxillary space) الحَيِّزُ المُجاوِرُ للبُلْعوم (الحَيِّزُ البُلْعومِيُّ الفَكِّيُّ العُلْوِيُّ)

paraphyseal **أُفْشوطِيّ**؛ متعلق **بناتِئٍ جانِبِيّ**

paraphyseal body (paraphysis) النَّاتِئُ الجانِبِيّ

paraphysis **أُفْشوط** (انفشط العود : انشدخ وهو بنية جينية)

parapineal **صُنَيبِرِيّ**

parapophysis (processus transversus vertebrarum) **النَّاتِئُ الجانِبِيّ** (النَّاتِئُ المُسْتَعْرِضُ لِلفِقْرَة)

paraproctium **مُجاوِرَاتُ المُسْتَقيم**

parapyramidal **مُجاوِرٌ للهَرَمِيّ**

parapyramidal area الباحَةُ المُجاوِرَة للهَرَمِيّ

paraqueduct (hyla) **جَارُ المَسال**

pararectal **مُجاوِرٌ للمُسْتَقيم**

pararectal line الخَطُّ المُجاوِرُ للمُسْتَقيم

pararectal pouch الجَيبَةُ المُجاوِرَةُ للمُسْتَقيم

pararenal **مُجاوِرٌ للكُلْيَة**

pararenal space الحَيِّزُ المُجاوِرُ للكُلْيَةِ

parasacral **مُجاوِرٌ للعَجُز**

parasagittal (paramedian) **مُجاوِرٌ للسَّهْمِيّ** (مُجاوِرٌ للنَّاصِف)

parasagittal plane المُسْتَوَى المُجاوِرُ للسَّهْمِيّ

parasalpingeal **مُجاوِرٌ للبُوق**

parascapular **مُجاوِرٌ للكَتِف**

parasellar **مُجاوِرٌ للسَّرْج**

paraseptal **مُجاوِرٌ للحاجِز**

paraseptal cartilage (cartilago vomeronasalis) الغُضْروفُ المُجاوِرُ للحاجِز (الغُضْروفُ الميكَعِيُّ الأنفِيّ)

parasinoidal **مُجاوِرٌ للجَيب**

parasolitary **مُجاوِرٌ للمُفْرَد**

paravertebral **مُجَاوِرٌ للفَقار، مجاورٌ للفِقْرات**
paravertebral line 1. الخَطُّ المُجَاوِرُ للفِقْرات 2. خَطُّ الفِقْرات
paravertebral triangle المُثَلَّثُ المُجَاوِرُ للفِقْرَة
paravesical **مُجَاوِرٌ للمَثانَة**
parazone **المِنْطَقَةُ البَيْضاءُ** (في المواشير الميناية السِّنِّيَّة)
parencephalon (cerebellum) **المُخَيخ**
parenchyma **مَتْن**
parenchymal, parenchymatous **مَتْنِيّ**
parenchymal organ عُضْوٌ مَتْنِيّ
parenchymatous cartilage غُضْروفٌ مَتْنِيّ
parenchymatous center مَرْكَزٌ مَتْنِيّ
parenchymatous organ عُضْوٌ مَتْنِيّ
parepicoele (recessus lateralis ventriculi quarti) **الرَّدْبُ الوَحْشِيُّ لِلبُطَينِ الرَّابع**
parepididymis **البُرَيْبِخ**
parepigastric **مُجَاوِرٌ للشُّرْسوف**
paries TA [pl. parietes] **جدار** [ج: جُدْران]
paries anterior gastricus TA الجِدارُ الأَمامِيُّ للمَعِدَة
paries anterior vaginae TA الجِدارُ الأَمامِيُّ للمَهْبِل
paries caroticus cavitatis tympanicae TA الجِدارُ السُّباتِيُّ لجَوفِ الطَّبْل
paries externus ductus cochlearis TA الجِدارُ الظَّاهِرُ للقَناةِ القَوقَعِيَّة
paries inferior orbitae TA الجِدارُ السُّفْلِيُّ للحَجَاج
paries jugularis cavitatis tympanicae TA الجِدارُ الوِداجِيُّ لجَوفِ الطَّبْل
paries labyrinthicus cavitatis tympanicae TA الجِدارُ الدِّهْليزِيُّ لجَوفِ الطَّبْل
paries lateralis orbitae TA الجِدارُ الوَحْشِيُّ للحَجَاج
paries mastoideus cavitatis tympanicae TA الجِدارُ الخُشَّائِيُّ لجَوفِ الطَّبْل
paries medialis orbitae TA الجِدارُ الإِنْسِيُّ للحَجَاج
paries membranaceus bronchi TA الجِدارُ الغِشائِيُّ للقَصَبَة
paries membranaceus cavitatis tympanicae TA الجِدارُ الغِشائِيُّ لجَوفِ الطَّبْل
paries membranaceus tracheae TA الجِدارُ الغِشائِيُّ للرُّغامَى
paries posterior gastricus TA الجِدارُ الخَلْفِيُّ للمَعِدَة
paries posterior vaginae TA الجِدارُ الخَلْفِيُّ للمَهْبِل
paries superior orbitae TA الجِدارُ العُلْوِيُّ للحَجَاج
paries tegmentalis cavitatis tympanicae TA الجِدارُ السَّقيفِيُّ لجَوفِ الطَّبْل
paries tympanicus ductus cochlearis TA الجِدارُ الطَّبْلِيُّ للقَناةِ القَوقَعِيَّة
paries vestibularis ductus cochlearis TA الجِدارُ الدِّهْليزِيُّ للقَناةِ القَوقَعِيَّة
parietal **جِدارِيّ**
parietal angle الزَّاوِيَةُ الجِدارِيَّة
parietal angle of sphenoid bone الزَّاوِيَةُ الجَدارِيَّةُ للعَظْمِ الوَتَدِيّ
parietal arc القَوسُ الجِدارِيَّة
parietal bone (os parietale TA) العَظْمُ الجِدارِيّ
parietal diameter القُطْرُ الجِدارِيّ
parietal eminence البارِزَةُ الجِدارِيَّة
parietal fascia of pelvis اللِّفافَةُ الجِدارِيَّة للحَوْض
parietal fossa حُفْرَةُ العَظْم الجِدارِيّ
parietal gyrus تَلْفيفٌ جِدارِيّ
parietal incisure of temporal bone الثُّلْمَةُ لجِدارِيَّةُ للعَظْمِ الصُّدْغِيّ
parietal layer of pelvic fascia الطَّبَقَةُ الجِدارِيَّةُ للفافَةُ الحَوض
parietal layer of tunica vaginalis of testis الطَّبَقَةُ الجِدارِيَّةُ للغِلالَةِ الغِمْدِيَّةِ للخُصْيَة
parietal lobe الفَصُّ الجِدارِيّ (في الدماغ)
parietal margin of frontal bone الحافَةُ الجِدارِيَّةُ للعَظْمِ الجَبْهِيّ
parietal margin of great wing of sphenoid bone (margo parietalis alae majoris) الحافَةُ الجِدارِيَّةُ للجَناحِ الكَبيرِ للعَظْمِ الصُّدْغِيّ
parietal margin of occipital bone (margo

lambdoideus squamae occipitalis) الحافَةُ الجِدارِيَّةُ للعَظْمِ القَذالِيّ (الحافَةُ اللاَّمِيَّةُ لِلعَظْمِ القَذالِيّ)

parietal margin of parietal bone (margo sagittalis ossis parietalis) الحافَةُ الجِدارِيَّةُ للعَظْمِ الجِدارِيّ (الحافَةُ السَّهْمِيَّةُ لِلعَظْمِ الجِدارِيّ)

parietal margin of temporal bone الحافَةُ الجِدارِيَّةُ للعَظْمِ الصُّدْغِيّ

parietal notch of temporal bone الثَّلْمَةُ الجِدارِيَّةُ للعَظْمِ الصُّدْغِيّ

parietal part of pelvic fascia (fascia diaphragmatis pelvis superior) الجُزْءُ الجِدارِيُّ لِلُّفافَةِ الحَوضِيَّة (اللُّفافَةُ الحِجابِيَّةُ لِلحَوضِ العُلْوِيّ)

parietal pericardium التَّأمورُ الجِدارِيّ

parietal peritoneum الصِّفاقُ الجِدارِيّ

parietal plate الصَّفيحَةُ الجِدارِيَّة

parietal protuberance (tuber parietale) النَّاشِزَةُ الجِدارِيَّة (الحَدَبَةُ الجِدارِيَّة)

parietal region النَّاحِيَةُ الجِدارِيَّة

parietal segment القِطْعَةُ الجِدارِيَّة

parietal suture (sutura sagittalis) الدَّرْزُ الجِدارِي (الدَّرْزُ السَّهْمِيّ)

parietal vein of Santorini (vena emissaria parietalis) وَرِيدُ سانتوريني الجِدارِيّ (الوَرِيدُ المَشْبَرِيُّ الجِدارِيّ)

parietes [sing. paries] جُدُر؛ جُدْران [ف: جِدار]

parieto- سابقة بمعنى جِدارِيّ

parieto-occipital, parietoccipital جِدارِيٌّ قَذالِيّ

parieto occipital arch القَوسُ الجِدارِيَّةُ القَذالِيَّة

parieto-occipital fissure (sulcus parietooccipitalis) الشَّقُّ الجِدارِيُّ القَذالِيّ (التَّلَمُ الجِدارِيُّ القَذالِيّ)

parietoccipital suture الدَّرْزُ الجِدارِيُّ القَذالِيّ

parietocolic جِدارِيٌّ قَوْلُونِيّ

parietocolic fold الطَّيَّةُ الجِدارِيَّةُ القَوْلُونِيَّة

parietofrontal جِدارِيٌّ جَبْهِيّ

parietofrontal margin of great wing of sphenoid bone (margo frontalis alae majoris) الحافَةُ الجِدارِيَّةُ للجَناحِ الكَبِيرِ للعَظْمِ الوَتَدِيّ (الحافَةُ الجَبْهِيَّةُ لِلجَناحِ الكَبِير)

parietomastoid جِدارِيٌّ خُشَّائِيّ

parietomastoid suture الدَّرْزُ الجِدارِيُّ الخُشَّائِيّ

parietoperitoneal جِدارِيٌّ صِفاقِيّ

parietoperitoneal fold الطَّيَّةُ الجِدارِيَّةُ الصِّفاقِيَّة

parietopontine جِدارِيٌّ جِسْرِيّ

parietopontine tract السَّبِيلُ الجِدارِيُّ الجِسْرِيّ

parietosphenoid (sphenoparietal) جِدارِيٌّ وَتَدِيّ

parietosphenoid fissure (incisura parietalis ossis temporalis) الشَّقُّ الجِدارِيُّ الوَتَدِيّ (الثَّلْمَةُ الجِدارِيَّةُ للعَظْمِ الصُّدْغِيّ)

parietosplanchnic (parietovisceral) جِدارِيٌّ حَشَوِيّ

parietosquamosal جِدارِيٌّ صَدَفِيّ

parietotemporal جِدارِيٌّ صُدْغِيّ

parietotemporal region النَّاحِيَةُ الجِدارِيَّةُ الصُّدْغِيَّة

parietovisceral جِدارِيٌّ حَشَوِيّ

paroccipital 1. مُجاوِرٌ للعَظْمِ القَذالِيّ 2. جِدارِيٌّ قَذالِيّ

paroccipital fissure (sulcus parietooccipitalis) الشَّقُّ الجِدارِيُّ القَذالِيّ (التَّلَمُ الجِدارِيُّ القَذالِيّ)

parodontium (periodontium) دَواعِمُ السِّنّ

parolfactory مُجاوِرٌ للباحَةِ الشَّمِّيَّة

parolivary مُجاوِرٌ للزَّيتونَة

Parona's space حَيِّزُ بارونا (في المرفق)

paroophoric بُوَيقِيّ

paroophoron TA البُوَيق

paroptic مُجاوِرٌ للشَّبَكِيَّة

parorchis (epididymis) البَرْبَخ

parosteal متعلق بسَطْحِ السِّمْحاق

parotic مُجاوِرٌ للأُذُن

parotid 1. نَكَفِيّ 2. مُجاوِرٌ للأُذُن

parotid artery الشِّرْيانُ النَّكَفِيّ

parotid duct القَناةُ النَّكَفِيَّة

parotid fascia اللُّفافَةُ النَّكَفِيَّة

parotid notch الثُّلْمَةُ النَّكَفِيَّة

parotid papilla الحُلَيمَةُ النَّكَفِيَّة

parotid plexus of facial nerve الضَّفيرَةُ النَّكَفِيَّةُ للعَصَبِ الوَجْهِيّ
parotid recess الرَّدْبُ النَّكَفِيّ
parotid region النَّاحِيَةُ النَّكَفِيَّة
parotidean **نَكَفِيّ**
parotideomasseteric region **النَّاحِيَةُ النَّكَفِيَّةُ الماضِغِيَّة**
parotidoauricularis **الأُذُنِيَّةُ النَّكَفِيَّة** (عضلة)
parovarian **1. مَباضِيّ 2. مُجاوِرٌ للمَبيض**
parovarium (epoophoron) **المَباض**
Parrot's node **عُقْدَةُ بارو** (على لوحة قحف الولدان المصابين بالزهري الخلقي)
pars TA [pl. partes] **جُزْء** [ج: أجزاء]
pars abdominalis aortae TA الجُزْءُ البَطْنِيُّ للأَبْهَر
pars abdominalis ductus thoracici TA الجُزْءُ البَطْنِيُّ للقَناةِ الصَّدْرِيَّة
pars abdominalis et pelvina systematis autonomici الجُزْءُ البَطْنِيُّ والحَوضِيُّ للجِهازِ المُسْتَقِلّ
pars abdominalis et pelvina systematis sympathici الجُزْءُ البَطْنِيُّ والحَوضِيُّ للجِهازِ الوُدِّيّ
pars abdominalis musculi pectoralis majoris TA الجُزْءُ البَطْنِيُّ للعَضَلَةِ الصَّدْرِيَّةِ الكَبيرَة
pars abdominalis oesophagi TA الجُزْءُ البَطْنِيُّ للمَريء
pars abdominalis systematis autonomici الجُزْءُ البَطْنِيُّ للجِهازِ المُسْتَقِلّ
pars abdominalis ureteris TA الجُزْءُ البَطْنِيُّ للحَالِب
pars alaris musculi nasalis TA الجُزْءُ الجَناحِيُّ للعَضَلَةِ الأَنْفِيَّة
pars alveolaris mandibulae TA الجُزْءُ السِّنْخِيُّ للفَكّ
pars analis recti (canalis analis) الجُزْءُ الشَّرَجِيّ للمُسْتَقيم (قناةُ الشَّرَج)
pars annularis vaginae fibrosae digitorum manus TA الجُزْءُ الحَلَقِيُّ للأَغْمِدَةِ اللِّفِيَّةِ لأَصابعِ اليَدِ
pars annularis vaginae fibrosae digitorum pedis TA الجُزْءُ الحَلَقِيُّ للأَغْمِدَةِ اللِّفِيَّةِ لأَصابعِ القَدَمِ
pars anterior commissurae anterioris cerebri TA الجُزْءُ الأَمامِيُّ مِنَ الصِّوارِ المُخِّيِّ الأَمامِيّ
pars anterior commissurae rostralis cerebri TA الجُزْءُ الأَمامِيُّ مِنَ الصِّوارِ المُخِّيِّ المِنْقارِيّ
pars anterior dorsi linguae TA الجُزْءُ الأَمامِيُّ لظَهْرِ اللِّسان
pars anterior faciei diaphragmaticae hepatis TA الجُزْءُ الأَمامِيُّ للوَجْهِ الحِجابِيِّ للكَبِد
pars anterior fornicis vaginae TA الجُزْءُ الأَمامِيُّ لقَبْوِ المَهْبِل
pars anterior lobuli quadrangularis الجُزْءُ الأَمامِيُّ للفُصَيصِ المُرَبَّع
pars anterior pedunculi cerebri TA الجُزْءُ الأَمامِيُّ للسُّوَيقاتِ المُخِّيَّة
pars anterior rhinencephali الجُزْءُ الأَمامِيُّ للدِّماغِ الشَّمِّيّ
pars anularis vaginae fibrosae digitorum manus TA الجُزْءُ الحَلَقِيُّ للأَغْمِدَةِ اللِّيفِيَّةِ لأَصابعِ اليَدِ
pars anularis vaginae fibrosae digitorum pedis TA الجُزْءُ الحَلَقِيُّ للأَغْمِدَةِ اللِّيفِيَّةِ لأَصابعِ القَدَم
pars ascendens aortae TA الجُزْءُ الصَّاعِدُ للأَبْهَر
pars ascendens duodeni TA الجُزْءُ الصَّاعِدُ للاِثْناعَشَرِيّ
pars atlantica arteriae vertebralis TA الجُزْءُ الفَهْقِيُّ للشِّرْيانِ الفِقْرِيّ
pars atlantis arteriae vertebralis
pars autonomica systematis nervosi TA الجُزْءُ المُسْتَقِلُّ للجِهازِ العَصَبِيّ
pars basilaris ossis occipitalis TA الجُزْءُ القاعِدِيُّ للعَظْمِ القَذالِيّ
pars basilaris pontis TA الجُزْءُ القاعِدِيُّ للجِسْر
pars basolateralis corporis amygdaloidei TA الجُزْءُ القاعِدِيُّ الوَحْشِيُّ للجِسْمِ اللَّوزِيّ
pars buccopharyngea musculi constrictoris pharyngis superioris TA الجُزْءُ الشِّدْقِيُّ البُلْعومِيُّ للعَضَلَةِ المُضَيِّقَةِ العُلْوِيَّةِ للبُلْعوم
pars calcaneocuboidea ligamenti bifurcati

(ligamentum calcaneocuboideum) الجُزْءُ العَقِبِيُّ النَّرْدِيُّ مِنَ الرِّباطِ المُنْشَعِب (الرِّباطُ العَقِبِيُّ النَّرْدِيّ)

pars calcaneonavicularis ligamenti bifurcati (ligamentum calcaneonaviculare) الجُزْءُ العَقِبِيُّ الزَّورَقِيُّ مِنَ الرِّباطِ المُنْشَعِب (الرِّباطُ العَقِبِيُّ الزَّورَقِيّ)

pars cardiaca gastris TA, pars cardiaca ventriculi TA الجُزْءُ الفُؤادِيُّ للمَعِدَة

pars cartilaginea septi nasi TA الجُزْءُ الغُضْروفِيُّ للوَتيرَة (لِحاجِزِ الأَنْف)

pars cartilaginea systematis skeletalis TA الجُزْءُ الغُضْروفِيُّ للجهازِ الهَيكَلِيّ

pars cartilaginea tubae auditivae TA الجُزْءُ الغُضْروفِيُّ للنَّفِير

pars caudalis lobuli quadrangularis الجُزْءُ الذَّنَبِيُّ للفُصَيصِ المُرَبَّع

pars caudalis nervi vestibularis الجُزْءُ الذَّنَبِيُّ للعَصَبِ الدِّهْليزِيّ

pars cavernosa arteriae carotidis internae TA الجُزْءُ الكَهْفِيُّ للشِّرْيانِ السُّباتِيِّ الغائِر

pars cavernosa urethrea virilis الجُزْءُ الكَهْفِيُّ للإحْليلِ الذَّكَرِيّ

pars centralis systematis nervosi TA الجُزْءُ المَرْكَزِيُّ للجِهازِ العَصَبِيّ

pars centralis ventriculi lateralis cerebri TA الجُزْءُ المَرْكَزِيُّ للبُطَينِ المُخِّيِّ الوَحْشِيّ

pars cephalica et cervicalis systematis autonomici TA الجُزْءُ الرَّأْسِيُّ والرَّقَبِيُّ للجِهازِ المُسْتَقِلّ

pars cephalica et cervicalis systematis sympathici الجُزْءُ الرَّأْسِيُّ والرَّقَبِيُّ للجِهازِ الوُدِّيّ

pars ceratopharyngea musculi constrictoris pharyngis medii TA الجُزْءُ القَرْنِيُّ البُلْعومِيُّ للعَضَلَةِ المُضَيِّقَه الوَسْطى للبُلْعوم

pars cerebralis arteriae carotidis internae TA الجُزْءُ المُخِّيُّ للشِّرْيانِ السُّباتِيِّ العاتِر

pars cervicalis arteriae carotidis internae TA الجُزْءُ الرَّقَبِيُّ للشِّرْيانِ السُّباتِيِّ العاتِر

pars cervicalis arteriae vertebralis TA الجُزْءُ الرَّقَبِيُّ للشِّرْيانِ الفِقْرِيّ

pars cervicalis ductus thoracici الجُزْءُ الرَّقَبِيُّ للقَناةِ الصَّدْرِيَّة

pars cervicalis esophagi TA الجُزْءُ الرَّقَبِيُّ للمَرِيء

pars cervicalis medullae spinalis TA الجُزْءُ الرَّقَبِيُّ للنُّخاع

pars cervicalis oesophagi TA الجُزْءُ الرَّقَبِيُّ للمَرِيء

pars cervicalis systematis sympathici TA الجُزْءُ الرَّقَبِيُّ للجِهازِ الوُدِّيّ

pars cervicalis tracheae TA الجُزْءُ الرَّقَبِيُّ للرُّغامَى

pars chondropharyngea musculi constrictoris pharyngis medii TA الجُزْءُ الغُضْروفِيُّ البُلْعومِيُّ للعَضَلَةِ المُضَيِّقَةِ الوُسْطى للبُلْعوم

pars ciliaris retinae TA الجُزْءُ الهَدَبِيُّ للشَّبَكِيَّة

pars clavicularis musculi pectoralis majoris TA الجُزْءُ التَّرْقُوِيُّ للعَضَلَةِ الصَّدْرِيَّةِ الكَبِيرَة

pars cochlearis nervi octavi الجُزْءُ القَوقَعِيُّ للعَصَبِ الثّامِن

pars cochlearis nervi vestibulocochlearis الجُزْءُ القَوقَعِيُّ للعَصَبِ الدِّهْليزِيِّ القَوقَعِيّ

pars compacta TA الجُزْءُ المُكْتَنِز

pars convoluta lobuli corticalis renis TA الجُزْءُ المُلَفَّفُ لفُصَيصاتِ قِشْرَةِ الكُلْيَة

pars corneoscleralis TA الجُزْءُ القَرْنَوِيُّ الصُّلْبَوِيّ

pars corticalis arteriae cerebri mediae TA الجُزْءُ القِشْرِيُّ للشِّرْيانِ المُخِّيِّ الأَوسَط

pars corticalis arteriae cerebri posterioris TA الجُزْءُ القِشْرِيُّ للشِّرْيانِ المُخِّيِّ الخَلْفِيّ

pars corticomedialis corporis amygdaloidei TA الجُزْءُ القِشْرِيُّ الإِنْسِيُّ للجِسْمِ اللَّوزِيّ

pars costalis diaphragmatis TA الجُزْءُ الضِّلْعِيُّ للحِجاب

pars cranialis lobuli quadrangularis الجُزْءُ القِحْفِيُّ للفُصَيصِ المُرَبَّع

pars cricopharyngea musculi constrictoris

pharyngis inferioris TA الجُزْءُ الحَلَقِيُّ البُلْعومِيُّ للعَضَلَةِ المُضَيِّقَةِ السُّفْلِيَّةِ للبُلْعومِ

pars cupularis recessus epitympanici TA الجُزْءُ القُبَيبِيُّ للرَّدْبِ فَوقَ الطَّبْلِيّ

pars descendens aortae TA الجُزْءُ النَّازِلُ للأَبْهَر

pars descendens duodeni TA الجُزْءُ النَّازِلُ للاِثْناعَشَرِيّ

pars dextra faciei diaphragmaticae hepatis TA الجُزْءُ الأَيمَنُ للوَجْهِ الحِجابِيِّ للكَبِد

pars distalis adenohypophyseos TA الجُزْءُ القاصِي للنُّخامِيَّةِ الغُدِّيَّة

pars distalis lobi anterioris hypophyseos الجُزْءُ القاصِي لِلفَصِّ الأَمامِيِّ للنُّخامِيَّة

pars dorsalis corporis geniculati lateralis الجُزْءُ الظَّهْرانِيُّ للجِسْمِ الرُّكْبِيِّ الوَحْشِيّ

pars dorsalis corporis geniculati medialis الجُزْءُ الظَّهْرانِيُّ للجِسْمِ الرُّكْبِيِّ الإِنْسِيّ

pars dorsalis diencephali الجُزْءُ الظَّهْرانِيُّ للدِّماغِ البَينِيّ

pars dorsalis pedunculi cerebri TA الجُزْءُ الظَّهْرانِيُّ للسُّوَيقَتَيْنِ المُخِّيَّتَيْن

pars dorsalis pontis TA الجُزْءُ الظَّهْرانِيُّ للجِسْر

pars endocrina pancreatis الجُزْءُ الصَّمَّاوِيُّ للبَنْكِرِياس

pars exocrina pancreatis الجُزْءُ الخارِجِيُّ الإِفْرازِ للبَنْكِرِياس

pars flaccida membranae tympani TA الجُزْءُ الرِّخْوُ لغِشاءِ الطَّبْل

pars frontalis capsulae internae الجُزْءُ الجَبْهِيُّ للمِحْفَظَةِ الباطِنَة

pars frontalis coronae radiatae الجُزْءُ الجَبْهِيُّ للإِكْليلِ المُتَشَعِّع

pars frontalis operculi الجُزْءُ الجَبْهِيُّ للوِصاد

pars frontalis radiationis corporis callosi الجُزْءُ الجَبْهِيُّ لتَشَعُّعِ الجِسْمِ الثَّفَنِيّ

pars glabra الجُزْءُ الأَجْرَد

pars glossopharyngea musculi constrictoris pharyngis superioris TA الجُزْءُ اللِّسانِيُّ البُلْعومِيُّ للعَضَلَةِ المُضَيِّقَةِ العُلْوِيَّةِ للبُلْعومِ

pars granulosa الجُزْءُ الحُبَيبِيّ

pars grisea hypothalami الجُزْءُ السِّنْجابِيُّ للمِهاد

pars horizontalis duodeni TA الجُزْءُ الأُفُقِيُّ للاِثْناعَشَرِيّ

pars horizontalis ossis palatini الجُزْءُ الأُفُقِيُّ لعَظْمِ الحَنَك

pars iliaca lineae terminalis الجُزْءُالحَرْقَفِيُّ للخَطِّ الانْتِهائِيّ

pars inferior fossae rhomboideae الجُزْءُ السُّفْلِيُّ للحُفْرَةِ المُعَيَّنِيَّة

pars inferior gyri frontalis medii الجُزْءُ السُّفْلِيُّ للتَّلْفيفِ الجَبْهِيِّ الإِنْسِيّ

pars inferior nervi vestibularis TA الجُزْءُ السُّفْلِيُّ للعَصَبِ الدِّهْليزِيّ

pars inferior partis vestibularis nervi octavi الجُزْءُ السُّفْلِيُّ للقِسْمِ الدِّهْليزِيِّ للعَصَبِ الثَّامِن

pars infraclavicularis plexus brachialis TA الجُزْءُ تَحْتَ التَّرْقُوِيُّ للضَّفيرَةِ العَضُدِيَّة

pars infralobaris TA الجُزْءُ تَحْتَ الفَصّ (فَرْعٌ مِنَ الوَريدِ الرِّئَوِيِّ العُلْوِيّ)

pars infrasegmentalis الجُزْءُ تَحْتَ القِطَع (في الرئة)

pars infundibularis lobi anterioris hypophyseos الجُزْءُ القِمْعِيُّ للفَصِّ الأَمامِيِّ للنُّخامِيَّة

pars insularis arteriae cerebri mediae TA الجُزْءُ الجَزيرِيُّ للشِّرْيانِ المُخِّيِّ الأَوسَط

pars intercartilaginea rimae glottidis TA الجُزْءُ بَينَ غَضاريفِ مَشَقِّ المِزْمار

pars intermedia adenohypophyseos TA الجُزْءُ المُتَوَسِّطُ للنُّخامِيَّةِ الغُدِّيَّة

pars intermedia bulborum TA الجُزْءُ المُتَوَسِّطُ للبَصَلَةِ الدِّهْليزِيَّة

pars intermedia fossae rhomboideae الجُزْءُ المُتَوَسِّطُ للحُفْرَةِ المُعَيَّنِيَّة

pars intermedia lobi anterioris hypophyseos الجُزْءُ

pulmonalis dextrae superioris TA الجُزْءُ داخِلَ القِطَعِ للفَرْعِ القِمِّيِّ للوَريدِ الرِّئَويِّ الأيمَنِ العُلْويّ

pars intrasegmentalis rami apicoposterioris venae pulmonalis sinistrae superioris TA الجُزْءُ داخِلَ القِطَعِ للفَرْعِ القِمِّيِّ الخَلْفِيِّ للوَريدِ الرِّئَويِّ الأيسَرِ العُلْويّ

pars iridica retinae TA الجُزْءُ القُزَحِيُّ للشَّبَكِيَّة

pars labialis musculi orbicularis oris TA الجُزْءُ الشَّفَويُّ للعَضَلَةِ الدُّوَيرِيَّةِ للفَم

pars lacrimalis musculi orbicularis oculi TA الجُزْءُ الدَّمْعِيُّ للعَضَلَةِ الدُّوَيرِيَّةِ للعَين

pars laryngea pharyngis TA الجُزْءُ الحَنْجَرِيُّ للبُلْعوم

pars lateralis arcus longitudinalis pedis TA الجُزْءُ الوَحْشِيُّ للقَوسِ الطُّولانِيَّةِ للقَدَم

pars lateralis fornicis vaginae TA الجُزْءُ الوحْشِيُّ لقَبْوِ المَهْبِل

pars lateralis musculorum intertransversariorum posteriorum cervicis TA الجُزْءُ الوَحْشِيُّ للعَضَلاتِ بَيْنَ المُسْتَعْرِضَاتِ الخَلْفِيَّةِ الرَّقَبِيَّة

pars lateralis ossis occipitalis TA الجُزْءُ الوَحْشِيُّ للعَظْمِ القَذالِيّ

pars lateralis ossis sacri TA الجُزْءُ الوَحْشِيُّ لعَظْمِ العَجُز

pars lenticulothalamicus capsulae interna TA الجُزْءُ العَدَسِيُّ المِهادِيُّ للمِحْفَظَةِ الباطِنَة

pars libera columnae fornicis الجُزْءُ الحُرُّ لعَمودِ القَبْو

pars libera membri inferioris TA الجُزْءُ الحُرُّ للطَّرَفِ السُّفْلِيّ (عِظامُ الطَّرَفِ السُّفْلِيّ)

pars libera membri superioris TA الجُزْءُ الحُرُّ للطَّرَفِ العُلْويّ (عِظامُ الطَّرَفِ العُلْويّ)

pars lumbalis diaphragmatis TA الجُزْءُ القَطَنِيُّ للحِجاب

pars lumbalis medullae spinalis TA الجُزْءُ القَطَنِيُّ للنُّخاع

pars magnocellularis nuclei rubri TA الجُزْءُ الضَّخْمُ الخَلايا للنَّواةِ الحُمْراء

pars marginalis musculi orbicularis oris TA الجُزْءُ المُتَوَسِّطُ للفَصِّ الأماميِّ للنُّخامِيَّة

pars intermembranacea rimae glottidis TA الجُزْءُ بَينَ أغْشِيَةِ مَشَقِّ المِزْمار

pars intersegmentalis TA الجُزْءُ بَينَ القِطَعِ (في الرئة)

pars intersegmentalis rami anterioris venae pulmonalis dextrae superioris TA الجُزْءُ بَينَ القِطَعِ للفَرْعِ الأماميِّ للوَريدِ الرِّئَويِّ الأيمَنِ العُلْويّ

pars intersegmentalis rami anterioris venae pulmonalis sinistrae superioris TA الجُزْءُ بَينَ القِطَعِ للفَرْعِ الأماميِّ للوَريدِ الرِّئَويِّ الأيسَرِ العُلْويّ

pars intersegmentalis rami apicalis venae pulmonalis dextrae superioris TA الجُزْءُ بينَ القِطَعِ للفَرْعِ القِمِّيِّ للوَريدِ الرِّئَويِّ الأيمَنِ العُلْويّ

pars intersegmentalis rami apicoposterioris venae pulmonalis sinistrae superioris TA الجُزْءُ بَينَ القِطَعِ للفَرْعِ القِمِّيِّ الخَلْفِيِّ للوريدِ الرِّئَويِّ الأيسَرِ العُلْويّ

pars interstitialis tubae uterinae الجُزْءُ الخِلالِيُّ للبوق

pars intracanicularis nervi optici TA الجُزْءُ داخِلَ القَناةِ البَصَرِيَّةِ للعَصَبِ البَصَرِيّ

pars intracranialis arteriae vertebralis TA الجُزْءُ داخِلَ القِحْفِ للشِّرْيانِ الفِقارِيّ

pars intracranialis nervi optici TA الجُزْءُ داخِلَ القِحْفِ للعَصَبِ البَصَرِيّ

pars intralaminaris nervi optici TA الجُزْءُ داخِلَ الصَّفائِحِ العَصَبِ البَصَرِيّ

pars intraocularis nervi optici TA الجُزْءُ داخِلَ المُقْلَةِ للعَصَبِ البَصَرِيّ

pars intrasegmentalis TA الجُزْءُ داخِلَ القِطَعِ (في الرئة)

pars intrasegmentalis rami anterioris venae pulmonalis dextrae superioris TA الجُزْءُ داخِلَ القِطَعِ للفَرْعِ الأماميِّ للوَريدِ الرِّئَويِّ الأيمَنِ العُلْويّ

pars intrasegmentalis rami anterioris venae pulmonalis sinistrae superioris TA الجُزْءُ داخِلَ القِطَعِ للفَرْعِ الأماميِّ للوَريدِ الرِّئَويِّ الأيسَرِ العُلْويّ

pars intrasegmentalis rami apicalis venae

الهامِشِيُّ لِعَضَلَةِ الفَمِ الدُّوَيرِيَّة

pars marginalis sulci cinguli الجُزْءُ الهامِشِيُّ لِلتَّلَمِ الحِزامِيّ

pars mastoidea ossis temporalis الجُزْءُ الخُشّائِيُّ لِلعَظْمِ الصُّدْغِيّ

pars medialis arcus longitudinalis pedis TA الجُزْءُ الإِنْسِيُّ لِلقَوسِ الطُّولانِيَّةِ لِلقَدَم

pars medialis musculorum intertransversariorum posteriorum cervicis TA الجُزْءُ الإِنْسِيُّ لِلعَضَلاتِ بَينَ المُسْتَعرِضاتِ الخَلْفِيَّةِ الرَّقَبِيَّة

pars mediastinalis faciei medialis pulmonis TA الجُزْءُ المَنْصِفِيُّ لِلوَجْهِ الإِنْسِيِّ لِلرِّئة

pars membranacea septi atriorum الجُزْءُ الغِشائِيُّ لِلحاجِزِ بَينَ الأُذَينَين

pars membranacea septi interventricularis TA الجُزْءُ الغِشائِيُّ لِلحاجِزِ بَينَ البُطَينَين

pars mobilis septi nasi TA الجُزْءُ المُتَحَرِّكُ لِلوَتيرَة

pars muscularis septi interventricularis الجُزْءُ العَضَلِيُّ لِلحاجِزِ بَينَ البُطَينَين

pars mylopharyngea musculi constrictoris pharyngis superioris TA الجُزْءُ الضِّرْسِيُّ البُلْعومِيُّ لِلعَضَلَةِ المُضَيِّقَةِ العُلْوِيَّةِ لِلبُلْعوم

pars nasalis ossis frontalis TA الجُزْءُ الأَنْفِيُّ لِلعَظْمِ الجَبْهِيّ

pars nasalis pharyngis TA الجُزْءُ الأَنْفِيُّ لِلبُلْعوم

pars nervosa retinae TA الجُزْءُ العَصَبِيُّ لِلشَّبَكِيَّة

pars obliqua musculi cricothyroidei TA الجُزْءُ المائِلُ لِلعَضَلَةِ الحَلْقِيَّةِ الدَّرَقِيَّة

pars occipitalis capsulae internae الجُزْءُ القَذالِيُّ لِلمِحْفَظَةِ الباطِنَة

pars occipitalis coronae radiatae الجُزْءُ القَذالِيُّ لِلإِكليلِ المُتَشَعِّع

pars occipitalis radiationis corporis callosi الجُزْءُ القَذالِيُّ المُتَشَعِّعُ لِلجِسْمِ الثَّفَنِيّ

pars occlusa arteriae umbilicals TA الجُزْءُ المُنْغَلِقُ لِلشِّرْيانِ السُّرِّيّ

pars olfactoria corporis amygdaloidei TA الجُزْءُ الشَّمِّيُّ لِلجِسْمِ اللَّوزِيّ

pars opercularis gyri frontalis inferioris TA الجُزْءُ الوِصادِيُّ لِلتَّلْفيفِ الجَبْهِيِّ السُّفْلِيّ

pars optica retinae TA الجُزْءُ البَصَرِيُّ لِلشَّبَكِيَّة

pars oralis pharyngis TA الجُزْءُ الفَمَوِيُّ لِلبُلْعوم

pars orbitalis glandulae lacrimalis TA الجُزْءُ الحَجاجِيُّ لِلغُدَّةِ الدَّمْعِيَّة

pars orbitalis gyri frontalis inferioris TA الجُزْءُ الحَجاجِيُّ لِلتَّلْفيفِ الجَبْهِيِّ السُّفْلِيّ

pars orbitalis musculi orbicularis oculi TA الجُزْءُ الحَجاجِيُّ لِلعَضَلَةِ الدُّوَيرِيَّةِ لِلعَين

pars orbitalis nervi optici TA الجُزْءُ الحَجاجِيُّ لِلعَصَبِ البَصَرِيّ

pars orbitalis ossis frontalis TA الجُزْءُ الحَجاجِيُّ لِلعَظْمِ الجَبْهِيّ

pars ossea septi nasi TA الجُزْءُ العَظْمِيُّ لِلوَتيرَة

pars ossea systematis skeletalis TA الجُزْءُ العَظْمِيُّ لِلجِهازِ الهَيكَلِيّ

pars ossea tubae auditivae TA الجُزْءُ العَظْمِيُّ لِلنَّفير

pars palpebralis glandulae lacrimalis TA الجُزْءُ الجَفْنِيُّ لِلغُدَّةِ الدَّمْعِيَّة

pars palpebralis musculi orbicularis oculi TA الجُزْءُ الجَفْنِيُّ لِلعَضَلَةِ الدُّوَيرِيَّةِ لِلعَين

pars parasympathica systematis nervosi autonomici TA الجُزْءُ اللاوُدِّيُّ لِلجِهازِ العَصَبِيِّ المُسْتَقِلّ

pars parietalis coronae radiatae الجُزْءُ الجِدارِيُّ لِلإِكليلِ المُتَشَعِّع

pars parvocellularis nuclei rubri TA الجُزْءُ الصَّغيرُ الخَلايا لِلنَّواةِ الحَمْراء

pars patens arteriae umbilicalis TA الجُزْءُ السّالِكُ مِنَ الشِّرْيانِ السُّرِّيّ

pars pelvica systematis autonomici TA الجُزْءُ الحَوضِيُّ لِلجِهازِ المُسْتَقِلّ

pars pelvica ureteris TA الجُزْءُ الحَوضِيُّ لِلحالِب

pars posterior rhinencephali الجُزْءُ الخَلْفِيُّ للدِّماغِ الشَّمِّيِّ

pars postlaminaris nervi optici TA الجُزْءُ بَعْدَ الصَّفيحَةِ للعَصَبِ البَصَرِيّ

pars postsulcalis dorsi linguae TA الجُزْء خَلْفَ التَّلَم ، لظَهْرِ اللِّسانِ

pars precommunicalis arteriae cerebri anterioris TA الجُزْءُ قَبْلَ الاتِّصاليِّ للشِّرْيانِ المُخِّيِّ الأَماميّ

pars precommunicalis arteriae cerebri posterioris TA الجُزْءُ قَبْلَ الاتِّصاليِّ للشِّرْيانِ المُخِّيِّ الخَلْفِيّ

pars prelaminaris nervi optici TA الجُزْءُ قَبْلَ الصَّفيحَة للعَصَبِ البَصَرِيّ

pars presulcalis dorsi linguae TA الجُزْءُ أَمامَ التَّلَم لظَهْرِ اللِّسانِ

pars prevertebralis arteriae vertebralis TA الجُزْءُ أَمامَ الفِقْرِيّ للشِّرْيانِ الفِقْرِيّ

pars profunda glandulae parotideae TA الجُزْءُ العَميقُ للغُدَّةِ النَّكَفِيَّة

pars profunda musculi masseteris TA الجُزْءُ العَميقُ للعَضَلَةِ الماضِغَة

pars profunda musculi sphincteris ani externi TA الجُزْءُ العَميقُ للعَضَلَةِ المَصَرَّةِ الظَّاهِرَةِ للشَّرَجِ

pars prostatica urethrae masculinae TA, pars prostatica urethrae virilis الجُزْءُ البروسْتاتِيُّ للإِحْليلِ الذَّكَرِيّ

pars pterygopharyngea musculi constrictoris pharyngis superioris TA الجُزْءُ الجَناحِيُّ البُلْعومِيُّ للعَضَلَةِ المُضَيِّقَةِ العُلْوِيَّةِ للبُلْعومِ

pars pylorica gastris TA, pars pylorica ventriculi TA الجُزْءُ البَوَّابِيُّ المَعِدَة

pars quadrata TA الجُزْءُ المُرَبَّع (مِنَ الكَبِد)

pars radiata lobuli corticalis renis TA الجُزْءُ المُتَشَعِّعُ لفُصَيْصاتِ قِشْرَةِ الكُلْيَة

pars recta musculi cricothyroidei TA الجُزْءُ المُسْتَقيمُ للعَضَلَةِ الحَلَقِيَّةِ الدَّرَقِيَّة

pars reticularis TA الجُزْءُ الشَّبَكِيّ

pars pelvina systematis sympathici الجُزْءُ الحَوضِيُّ للجِهازِ الوُدِّيّ

pars pelvina ureteris الجُزْءُ الحَوضِيُّ للحالِب

pars peripherica systematis nervosi TA الجُزْءُ المُحيطِيُّ للجِهازِ العَصَبِيّ

pars perpendicularis ossis palatini الجُزْءُ المُعامِدُ للعَظْمِ الحَنَكِيّ

pars petrosa arteriae carotidis internae TA الجُزْءُ الصَّخْرِيُّ للشِّرْيانِ السُّباتِيِّ الغائِر

pars petrosa ossis temporalis TA الجُزْءُ الصَّخْرِيُّ للعَظْمِ الصُّدْغِيّ

pars pharyngea lobi anterioris hypophyseos الجُزْءُ البُلْعومِيُّ للفَصِّ الأَماميِّ للنُّخامِيَّة

pars pigmentosa retinae TA الجُزْءُ المُصْطَبِغُ للشَّبَكِيَّة

pars plana corporis ciliaris الجُزْءُ المُسَطَّحُ للجِسْمِ الهَدَبِيّ

pars plicata corporis ciliaris (corona ciliaris) الجُزْءُ المُنْثَنِي مِنَ الجِسْمِ الهَدَبِيّ (الإِكْليلُ الهَدَبِيّ)

pars postcommunicalis arteriae cerebri anterioris TA الجُزْءُ بَعْدَ الاتِّصاليِّ للشِّرْيانِ المُخِّيِّ الأَماميّ

pars postcommunicalis arteriae cerebri posterioris TA الجُزْءُ بَعْدَ الاتِّصاليِّ للشِّرْيانِ المُخِّيِّ الخَلْفِيّ

pars posterior commissurae anterioris cerebri TA الجُزْءُ الخَلْفِيُّ للصِّوارِ الأَماميِّ للمُخّ

pars posterior commissurae rostralis cerebri TA الجُزْءُ الخَلْفِيُّ للصِّوارِ المِنْقارِيِّ للمُخّ

pars posterior dorsi linguae TA الجُزْءُ الخَلْفِيُّ لظَهْرِ اللِّسان

pars posterior faciei diaphragmaticae hepatis TA الجُزْءُ الخَلْفِيُّ للوَجْه الحِجابِيِّ للكَبِد

pars posterior fornicis vaginae TA الجُزْءُ الخَلْفِيُّ لقَبْوِ المَهْبِل

pars posterior lobuli quadrangularis TA الجُزْءُ الخَلْفِيُّ للفُصَيصِ المُرَبَّع

pars posterior pedunculi cerebri TA الجُزْءُ الخَلْفِيُّ للسُّوَيقَةِ المُخِّيَّة

pars retrolentiformis capsulae internae TA الجُزْءُ خَلْفَ الطَّبَقَةِ العَدَسِيَّةِ الشَّكْلِ للمِحْفَظَةِ البَاطِنَة

pars rostralis lobuli quadrangularis TA الجُزْءُ المِنْقارِيُّ للفُصَيصِ المُرَبَّع

pars rostralis nervi vestibularis TA الجُزْءُ المُنْقارِيُّ للعَصَبِ الدِّهْليزِيّ

pars sacralis lineae terminalis TA الجُزْءُ العَجُزِيُّ للخَطِّ الانْتِهائِيّ

pars sacralis medullae spinalis TA الجُزْءُ العَجُزِيُّ للنُّخاع

pars secunda radicis nervi facialis جُزْءُ الجَذْرِ الثَّانِي للعَصَبِ الوَجْهِيّ

pars sphenoidalis arteriae cerebri media TA الجُزْءُ الوَتِدِيُّ للشِّريانِ المُخِّيِّ الأَوسَط

pars spinalis nervi accessorii TA الجُزْءُ النُّخاعِيُّ للعَصَبِ الإضافِيّ

pars spongiosa urethrae masculinae TA الجُزْءُ الإِسْفَنْجِيُّ للإِحْليلِ الذَّكَرِيّ

pars squamosa ossis temporalis TA الجُزْءُ الصَّدَفِيُّ للعَظْمِ الصُّدْغِيّ

pars sternalis diaphragmatis TA الجُزْءُ القَصِّيُّ للحِجاب

pars sternocostalis musculi pectoralis majoris الجُزْءُ القَصِّيُّ الضِّلْعِيُّ للعَضَلَةِ الصَّدْرِيَّةِ الكَبيرَة TA

pars subcutanea musculi sphincteris ani externi الجُزْءُ تَحْتَ الجِلْدِيِّ للعَضَلَةِ المَصَرَّةِ الظَّاهِرَةِ للشَّرَج TA

pars subfrontalis sulci cinguli الجُزْءُ تَحْتَ الجَبْهِيِّ للتَّلَمِ الحِزامِيّ

pars sublentiformis capsulae internae TA الجُزْءُ تَحْتَ الطَّبَقَةِ العَدَسِيَّةِ الشَّكْلِ للمِحْفَظَةِ البَاطِنَة

pars superficialis glandulae parotidis TA الجُزْءُ السَّطْحِيُّ للغُدَّةِ النَّكَفِيَّة

pars superficialis musculi masseteris TA الجُزْءُ السَّطْحِيُّ للعَضَلَةِ الماضِغَة

pars superficialis musculi sphincteris ani externi الجُزْءُ السَّطْحِيُّ للعَضَلَةِ المَصَرَّةِ الظَّاهِرَةِ للشَّرَج TA

pars superior duodeni TA الجُزْءُ العُلْوِيُّ للاثْناعَشَرِيّ

pars superior faciei diaphragmaticae hepatic الجُزْءُ العُلْوِيُّ للوَجْهِ الحِجابِيِّ لِلكَبِد TA

pars superior fossae rhomboideae الجُزْءُ العُلْوِيُّ للحُفْرَةِ المُعَيَّنِيَّة

pars superior ganglii vestibularis TA الجُزْءُ العُلْوِيُّ للعُقْدَةِ الدِّهْليزِيَّة

pars superior gyri frontalis medii الجُزْءُ العُلْوِيُّ للتَّلْفيفِ الجَبْهِيِّ الأَوسَط

pars superior partis vestibularis nervi octavi الجُزْءُ العُلْوِيُّ للقِسْمِ الدِّهْليزِيِّ للعَصَبِ الثَّامِن

pars supraclavicularis plexus brachialis TA الجُزْءُ فَوقَ التَّرْقُوِيِّ للضَّفيرَةِ العَضُدِيَّة

pars sympathica systematis nervosi autonomici الجُزْءُ الوُدِّيُّ للجهازِ العَصَبِيِّ المُسْتَقِلّ

pars temporalis coronae radiatae الجُزْءُ الصُّدْغِيُّ للإِكْليلِ المُتَشَعِّع

pars temporalis operculi الجُزْءُ الصُّدْغِيُّ للوصاد

pars temporalis radiationis corporis callosi الجُزْءُ الصُّدْغِيُّ المُتَشَعِّعُ للجِسْمِ الثَّفَنِيّ

pars tensa membranae tympani TA الجُزْءُ المُوَتَّرُ لِغِشاءِ الطَّبْل

pars terminalis arteriae cerebri mediae TA الجُزْءُ الانْتِهائِيُّ للشِّرْيانِ الدِّماغِيِّ الأَوسَط

pars terminalis arteriae cerebri posterioris TA الجُزْءُ الانْتِهائِيُّ للشِّرْيانِ الدِّماغِيِّ الخَلْفِيّ

pars thalamolenticularis capsulae internae TA الجُزْءُ المِهادِيُّ العَدَسِيُّ للمِحْفَظَةِ البَاطِنَة

pars thoracalis oesophagi الجُزْءُ الصَّدْرِيُّ للمَريء

pars thoracalis systematis autonomici الجُزْءُ الصَّدْرِيُّ للجِهازِ المُسْتَقِلّ

pars thoracalis systematis sympathici الجُزْءُ الصَّدْرِيُّ للجِهازِ الوُدِّيّ

pars thoracica aortae TA الجُزْءُ الصَّدْرِيُّ للأَبْهَر

pars thoracica ductus thoracici TA الجُزْءُ الصَّدْرِيُّ للقَناةِ الصَّدْرِيَّة

pars thoracica esophagi TA الجُزْءُ الصَّدْرِيُّ للمَرِيء
pars thoracica medullae spinalis TA الجُزْءُ الصَّدْرِيُّ للنُّخاع
pars thoracica systematis autonomici الجُزْءُ الصَّدْرِيُّ للجهازِ لمُسْتَقِلّ
pars thoracica tracheae TA الجُزْءُ الصَّدْرِيُّ للرُّغامَى
pars thoracici oesophagi TA الجُزْءُ الصَّدْرِيُّ للمَرِيء
pars thyropharyngea musculi constrictoris pharyngis inferioris TA الجُزْءُ الدَّرَقِيُّ البُلْعومِيُّ للعَضَلَةِ المُضَيِّقَةِ السُّفْلِيَّةِ للبُلْعوم
pars tibiocalcanea ligamenti medialis TA الجُزْءُ الظُّنْبوبِيُّ العَقِبِيُّ للرِّباطِ الإِنْسِيّ
pars tibionavicularis ligamenti medialis TA الجُزْءُ الظُّنْبوبِيُّ الزَّورَقِيُّ للرِّباطِ الإِنْسِيّ
pars tibiotalaris anterior ligamenti medialis TA الجُزْءُ الظُّنْبوبِيُّ الكاحِلِيُّ الأَمامِيُّ للرِّباطِ لإِنْسِيّ
pars tibiotalaris posterior ligamenti medialis TA الجُزْءُ الظُّنْبوبِيُّ الكاحِلِيُّ الخَلْفِيُّ للرِّباطِ الإِنْسِيّ
pars transversa musculi nasalis TA الجُزْءُ المُسْتَعْرِضُ للعَضَلَةِ الأَنْفِيَّة
pars transversa TA الجُزْءُ المُسْتَعْرِض
pars transversa rami sinistri venae portae hepatis TA الجُزْءُ المُسْتَعْرِضُ لِلفَرْعِ الأَيسَرِ للوَرِيدِ البابِيِّ الكَبِدِيّ
pars transversaria arteriae vertebralis TA الجُزْءُ المُسْتَعْرِضُ للشِّرْيانِ الفِقارِيّ
pars triangularis الجُزْءُ المُثَلَّث
pars triangularis gyri frontalis inferioris TA الجُزْءُ المُثَلَّثُ للتَّلْفيفِ الجَبْهِيِّ السُّفْلِيّ
pars tuberalis adenohypophyseos TA الجُزْءُ الحَدَبِيُّ للنُّخامِيَّةِ الغُدِّيَّة
pars tuberalis lobi anterioris hypophyseos الجُزْءُ الحَدَبِيُّ للفَصِّ الأَمامِيِّ لِلنُّخامِيَّة
pars tympanica ossis temporalis TA الجُزْءُ الطَّبْلِيُّ للعَظْمِ الصُّدْغِيّ
pars umbilicalis TA الجُزْءُ السُّرِّيّ
pars umbilicalis rami sinistrae venae portae hepatis TA الجُزْءُ السُّرِّيُّ لِلفَرْعِ الأَيسَرِ للوَرِيدِ البابِيِّ الكَبِدِيّ
pars uterina placentae TA الجُزْءُ الرَّحِمِيُّ للمَشيمَة
pars uterina tubae uterinae TA الجُزْءُ الرَّحِمِيُّ للبُوق
pars uvealis TA الجُزْءُ العِنَبِيّ
pars vagalis nervi accessorii TA الجُزْءُ المُبْهَمِيُّ للعَصَبِ الإِضافِيّ
pars ventralis corporis geniculati lateralis الجُزْءُ البَطْنانِيُّ للجِسْمِ الرُّكْبِيِّ الوَحْشِيّ
pars ventralis corporis geniculati medialis TA الجُزْءُ البَطْنانِيُّ للجِسْمِ الرُّكْبِيِّ الإِنْسِيّ
pars ventralis diencephali الجُزْءُ البَطْنانِيُّ للدِّماغِ البَيْنِيّ
pars ventralis pedunculi cerebri TA الجُزْءُ البَطْنانِيُّ للسُّوَيقَةِ المُخِّيَّة
pars ventralis pontis TA الجُزْءُ البَطْنانِيُّ للجِسْر
pars vertebralis faciei costalis pulmonis TA الجُزْءُ الفِقْرِيُّ للوَجْهِ الضِّلْعِيِّ للرِّئَة
pars vertebralis faciei medialis pulmonis TA الجُزْءُ الفِقْرِيُّ للوَجْهِ الإِنْسِيِّ للرِّئَة
pars vestibularis nervi octavi الجُزْءُ الدِّهْليزِيُّ للعَصَبِ الثّامِن
pars vestibularis nervi vestibulocochlearis الجُزْءُ الدِّهْليزِيُّ للعَصَبِ الدِّهْليزِيِّ القَوقَعِيّ

part **جزء**

partes TA [sing. pars] **أَجْزاء** [ف: جزء]
partes corporis humani TA أَجْزاءُ جِسْمِ الإِنْسان
partes transversa et alaris musculi nasalis TA الجُزْآنِ المُسْتَعْرِضُ والجَناحِيُّ للعَضَلَةِ الأَنْفِيَّة

parumbilical **مُجاوِرٌ للسُّرَّة**

Passavant's bar **عارِضَةُ باسّافان** (في البلعوم أثناء البلع)

Passavant's ridge **حَرْفُ باسّافان** (الحَرْفُ البُلْعومِيُّ البَلْعِيّ)

patella **رَضَفَة**
patella bipartita رَضَفَةٌ مَشْطورَة

patella cubiti رَضَفَةُ المِرْفَق

patella partita رَضَفَةٌ مُجَزَّأَة

patellar رَضَفِيّ

patellar fossa of femur (facies patellaris femoris) الوَجْهُ الرَّضَفِيُّ للفَخِذِيّ

patellar fossa of tibia (area intercondylaris anterior tibiae) الحُفْرَةُ الرَّضَفِيَّةُ للظُّنْبُوب (الباحَةُ الأماميَّةُ بَينَ لُقْمَتَي الظُّنبوب)

patellar incisure of femur (facies patellaris femoris) الثُّلمَةُ الرَّضَفِيَّةُ للفَخِذ (الوَجْهُ الرَّضَفِيُّ لِفَخِذِيّ)

patellar ligament الرِّباطُ الرَّضَفِيّ

patellar plexus الضَّفِيرَةُ الرَّضَفِيَّة

patellar reflex مُنْعَكَسٌ رَضَفِيّ

patellar region النَّاحِيَةُ الرَّضَفِيَّة

patellar synovial fold الطَّيَّةُ الرَّضَفِيَّةُ الزَّلِيلِيَّة

patellar tendon وَتَرٌ رَضَفِيّ

patellar tuberosity (tuberositas tibiae) الأُحْدوبَةُ الرَّضَفِيَّة (.لأحدوبَةُ الظُّنبوبِيَّة)

patellofemoral رَضَفِيٌّ فَخِذِيّ

patency سالِكِيَّة

patent ductus arteriosus القناة الشريانيّة السالكة



patent ductus arteriosus
القناة الشريانيّة السالكة

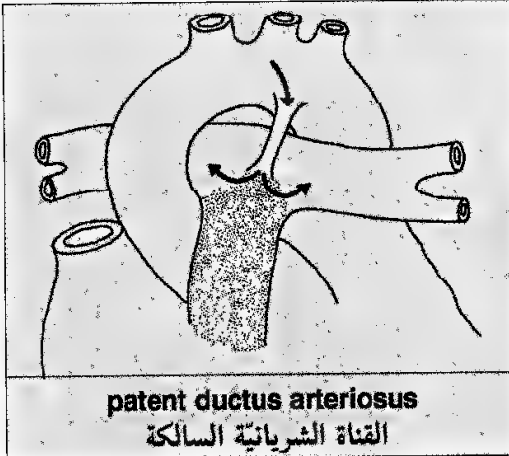

path مَسار

pathetic nerve (nervus trochlearis) العَصَبُ الاشْتِياقِيّ (العَصَبُ البَكَرِيّ)

patho 1. سابقة بمعنى مَرَض 2. سابقة بمعنى باثولوجيّ

pathological anatomy التَّشْرِيحُ الباثولوجيّ

pathologist إخْتِصاصيُّ الباثولوجيا

pathology التَّشْرِيحُ المَرَضِيّ؛ الباثولوجيا

pathway سَبيل؛ مَسْلَك

pavilion صيوان

pavilion of the ear صيوانُ الأُذُن

pavilion of the oviduct صيوانُ البوق

pavilion of the pelvis صِيْوانُ الحَوض

Pawlik's triangle, Pawlik's trigone مُثَلَّثُ بوليك (في المهبل)

pear-shaped area الباحَةُ الكُمَّثْرِيَّةُ الشَّكْل

pearl لُؤْلُؤة

pearl nodule عُقَيْدَةٌ لُؤْلُؤِيَّة

Pecquet's reservoir (cisterna chyli) مُسْتَودَعُ بيكيه (صِهْرِيجُ لكَيلوس)

pecta [sing. pectus] صُدُور [ف: صَدْر]

pecten TA مِمْشَط

pecten of anal canal مِمْشَطُ القَناةِ الشَّرَجيَّة

pecten ossis pubis TA مِمْشَطُ عَظْمِ العانَة

pecten sclera مِمْشَطُ الصُّلْبَة

pectinate مِمْشَطِيّ؛ مِشْطَوِيّ

pectinate ligament of iridocorneal angle (reticulum trabeculare anguli iridocornealis) الرِّباطُ المِشْطَوِيُّ للزَّاوِيَةِ القُزَحِيَّةِ القَرْنَوِيَّة (الشَّبَكَةُ التُّرَيْبِيَّةُ للزَّاوِيَةِ القُزَحِيَّةِ القَرْنَوِيَّة)

pectinate zone المِنْطَقَةُ المِمْشَطِيَّة

pectineal 1. عانِيّ 2. مِشْطِيّ

pectineal crest of femur (linea pectinea femoris) العُرْفُ المِشْطِيُّ للفَخِذ (الخَطُّ المِشْطِيُّ لِلفَخِذِي)

pectineal fascia اللِّفافَةُ العانِيَّة

pectineal ligament الرِّباطُ العانِيّ

pectineal line 1. الخَطُّ العانِيّ 2. الخَطُّ المِشْطِيُّ (لِلفَخِذِي)

pectineal muscle العَضَلَةُ العانِيَّة

pectineal part of inguinal ligament (ligamentum lacunare) الجُزْءُ العانِيُّ للرِّباطِ الأُرْبِيّ (الرِّباطُ الجَوبِيّ)

pectiniform مِمْشَطِيّ ؛ مِشْطِيّ
pectora [sing. pectus] صُدُور [ف: صَدْر]
pectoral صَدْرِيّ
pectoral cavity جَوفُ الصَّدْر
pectoral fascia اللِّفافَةُ الصَّدْرِيَّة
pectoral girdle الحِزامُ الصَّدْرِيّ
pectoral limb (membrum superius) الطَّرَفُ العُلْوِيّ
pectoral nerve العَصَبُ الصَّدْرِيّ
pectoralis صَدْرِيّ
pectoralis major العَضَلَةُ الصَّدْرِيَّةُ الكُبْرَى
pectoralis minor العَضَلَةُ الصَّدْرِيَّةُ الصُّغْرَى
pectus صُدْرَة
pectunculus مُشَيط [تشريح]
pedal قَدَمِيّ
pedes [sing. pes] أَقْدام [ف: قَدَم]
pedicel (pedicle) عُنَيْقَة
pedicellate, pedicellated (pedicellated) مُعَنَّق
pedicellation تَعَنُّق
pedicle عُنَيقَة
pedicle of lung (radix pulmonis) عُنَيقَةُ الرِّئَة (جَذْرُ الرِّئَة)
pedicle of neural arch عُنَيقَةُ القَوسِ العَصَبِيَّة
pedicle of vertebral arch عُنَيقَةُ قَوسِ الفِقْرَة
pedicled, pediculate مُعَنَّق
pediculation تَعَنُّق
pediculus TA عُنَيقَة
pediculus arcus vertebrae TA عُنَيقَةُ قَوسِ الفِقْرَة
pediculus pulmonis TA (radix pulmonis) عُنَيقَةُ الرِّئَة (جَذْرُ الرِّئَة)
pedion (pedium) الأَخْمَص
pediphalanx سُلامَى إِصْبَعِ القَدَم [تشريح]
pedistibulum (stapes) العَظْمُ الرِّكابِيّ [تشريح]
pedium (pedion) الأَخْمَص [تشريح]
peduncle سُوَيقَة
peduncle of flocculus سُوَيقَةُ النُّدْفَة
peduncle of hypophysis سُوَيقَةُ النُّخامِيَّة
peduncle of pineal body سُوَيقَةُ الجِسْمِ الصَّنَوبَرِيّ
peduncular سُوَيقِيّ
peduncular loop العُرْوَةُ السُّوَيقِيَّة
pedunculated مُسَوَّق
pedunculated hydatid (appendix of epididymis) كُيَيسَةٌ عُدارِيَّةٌ مُسَوَّقَة (زائِدَةُ البَرْبَخ)
pedunculi [sing. pedunculus] سُوَيقات [ف: سُوَيقَة]
pedunculi cerebelli السُّوَيقاتُ المُخَيخِيَّة
pedunculus TA [pl. pedunculi] سُوَيقَة [ج: سُوَيْقات]
pedunculus cerebellaris caudalis السُّوَيقَةُ المُخَيخِيَّةُ الذَّنَبِيَّة
pedunculus cerebellaris cranialis السُّوَيقَةُ المُخَيخِيَّةُ القِحْفِيَّة
pedunculus cerebellaris inferior TA السُّوَيقَةُ المُخَيخِيَّةُ السُّفْلِيَّة
pedunculus cerebellaris medius TA السُّوَيقَةُ المُخَيخِيَّةُ الوُسْطَى
pedunculus cerebellaris pontinus TA السُّوَيقَةُ المُخَيخِيَّةُ الجِسْرِيَّة
pedunculus cerebellaris rostralis السُّوَيقَةُ المُخَيخِيَّةُ المِنْقارِيَّة
pedunculus cerebellaris superior TA السُّوَيقَةُ المُخَيخِيَّةُ العُلْوِيَّة
pedunculus cerebralis TA السُّوَيقَةُ المُخِّيَّة
pedunculus cerebri TA السُّوَيقَةُ الدِّماغِيَّة
pedunculus corporis callosi سُوَيقَةُ الجِسْمِ الثَّفَنِيّ
pedunculus corporis mamillaris سُوَيقَةُ الجِسْمِ الحَلَمِيّ
pedunculus flocculi TA سُوَيقَةُ النُّدْفَة
pedunculus thalami anterior السُّوَيقَةُ المِهادِيَّةُ الأَمامِيَّة
pedunculus thalami caudalis TA السُّوَيقَةُ المِهادِيَّةُ الذَّنَبِيَّة
pedunculus thalami inferior TA السُّوَيقَةُ المِهادِيَّةُ السُّفْلِيَّة
pedunculus thalami posterior السُّوَيقَةُ المِهادِيَّةُ الخَلْفِيَّة

peduncululus thalami superior السُّوَيقةُ المِهادِيَّةُ العُلْوِيَّة
pedunculus vitellinus (yolk stalk) سُوَيقَةُ المُحّ
PEEP (positive end expiratory pressure) مختصر **ضَغْطُ نِهايَةِ الزَّفيرِ الإيجابِيّ**
peg-and-socket joint (gomphosis) **مَفْصِلٌ وَتَدِيّ** (تَرَتُّج)
pelage **1. كُسْوَةُ البَدَن 2. شَعْرُ البَدَن**
pellucid **شَفَّاف**
pellucid zone المِنْطَقَةُ الشَّفافَة
pelmatic (plantar) **أَخْمَصِيّ**
peltate **دِرْعِيُّ الشَّكْل**
pelves [sing. pelvis] **أَحْواض** [ف: حَوض]
pelvi- **1.** سابقة بمعنى: **الحُوَيْضَة** (حوض الكلية) **2.** سابقة بمعنى **الحَوْض**
pelviabdominal **حَوضِيٌّ بَطْنِيّ**
pelvic **حَوضِيّ**
pelvic bone (os coxae TA) عَظْمُ الحَوض (عَظْمُ الوَرِك)
pelvic belt حِزامٌ حَوضِيّ
pelvic brim حَرْفُ الحَوض
pelvic canal النَّفَقُ الحَوضِيُّ
pelvic cavity جَوفُ الحَوض
pelvic colon القولونُ الحَوضِيّ
pelvic diameter قُطْرُ الحَوض



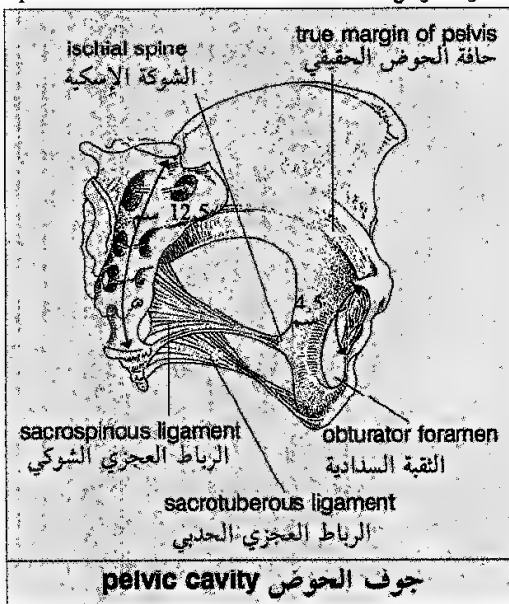

pelvic cavity جوف الحوض

pelvic diaphragm الحِجابُ الحَوضِيّ
pelvic extremity of ovary النِّهايَةُ الحَوضِيَّةُ للمَبيض
pelvic fascia اللِّفافَةُ الحَوضِيَّة
pelvic ganglia العُقَدُ الحَوضِيَّة
pelvic girdle الحِزامُ الحَوضِيّ
pelvic index المَنْسَبُ الحَوضي
pelvic inflammatory disease مَرَضُ الْتِهابِيٌّ حَوضِيّ
pelvic inlet مَدْخَلُ الحَوض
pelvic inlet index مَنْسَبُ مَدْخَلِ الحَوض
pelvic limb (membrum inferius) الطَّرَفُ السُّفْلِيّ
pelvic outlet مَخْرَجُ الحَوض (فُتْحَةُ الحَوضِ السُّفْلِيَّة)
pelvic pain line خَطُّ الأَلَمِ الحَوضِيّ
pelvic plane of outlet مُسْتَوَى مَخْرَجِ الحَوض
pelvic plexus (plexus hypogastricus inferior TA) الضَّفيرَةُ الحَوضِيَّة (الضَّفيرَةُ الخَثْلَةُ السُّفْلِيَّة)
pelvic pole القُطْبُ الحَوضِيّ
pelvic promontory (promontorium ossis sacri) طَنَفُ الحَوض (طَنَفُ عَظْمِ العَجُز)
pelvic splanchnic nerve العَصَبُ الحَشْوِيُّ الحَوْضِيّ
pelvicaliceal (pelvicalyceal) **حُوَيضِيٌّ كَأْسِيّ**
pelvicalyceal **حُوَيضِيٌّ كَأْسِيّ**
pelvifemoral **حَوضِيٌّ فَخِذِيّ**
pelvirectal **حَوضِيٌّ مُسْتَقيمِيّ**
pelvis TA **الحَوض**
pelvis justo minor حَوضٌ صَغيرٌ مُتَناسِق
pelvis major TA الحَوضُ الكَبير
pelvis minor TA الحَوضُ الصَّغير
pelvis obtecta حَوضٌ مُغَطًّى
pelvis ossea TA الحَوضُ العَظْمِيّ
pelvis renalis TA الحُوَيضَة (حَوضُ الكُلية)
pelvis spinosa حَوضٌ شَوكِيّ
pelvisacral **حَوْضِيٌّ عَجُزِيّ**
pelvisacrum **الحَوضُ العَجُزِيّ**
pelvitrochanterian **حَوضِيٌّ مَدْوَرِيّ**
pelviureteral **حُوَيضِيٌّ حالِبِيّ**
pelvivertebral angle **الزَّاوِيَةُ الحَوضِيَّةُ الفَقارِيَّة**


inlet المدخل
cavity الجوف
midpelvic line منتصف الحوض
outlet المخرج
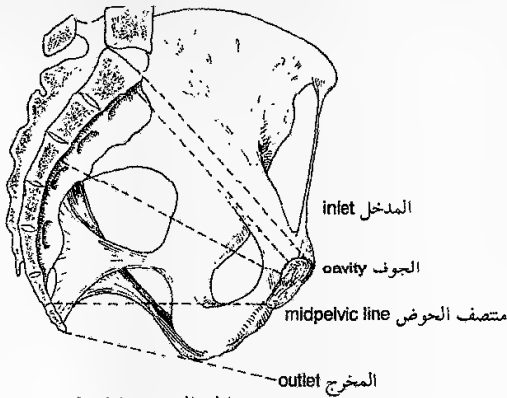

zones of pelvis مناطق الحوض
posterioanterior القطر الأمامي الخلفي 12.0 سم
promontorium ossi sacri طنف العجز
transversus القطر المستعرض 13.0 سم
spina ischiadica
الشوكة الإسكيّة
arcuate line of ilium
الخط القوسي الحرقفي
crista حرف
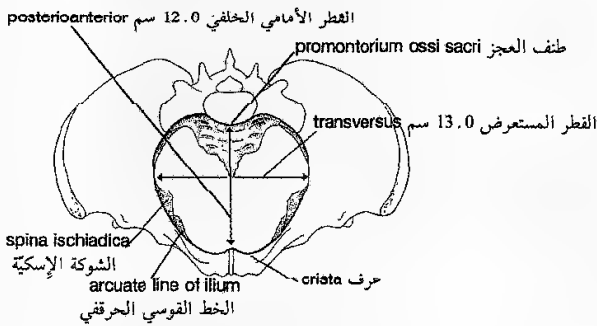

female pelvis inlet مدخل حوض المرأة
posteroanterior
القطر الأمامي لخلفي
12,5 سم
transverse القطر المستعرض 11 سم
promontorium ossi sacri
طَنَف العجز
sacrotuberous
ligament
الرباط العجزي الحدبي
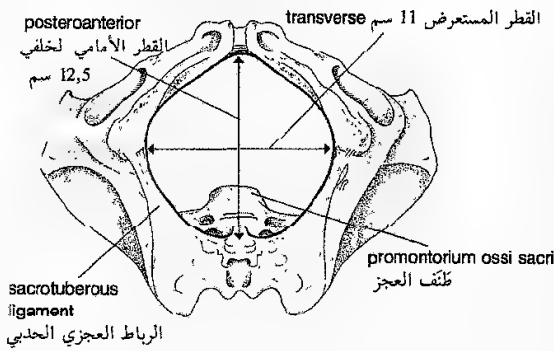

female pelvis outlet مخرج حوض المرأة
pelvis الحوض
Naegele pelvis حوض نيغيله
scoliotic or kyphotic pelvis
حوض الحُدَاب أو الجَنَف
rachitic pelvis حوض رَخَدي
osteomalacic pelvis حوض تليّن العظام

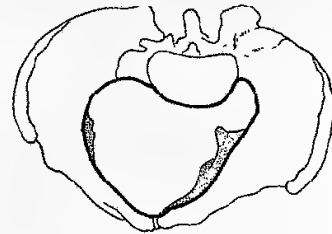

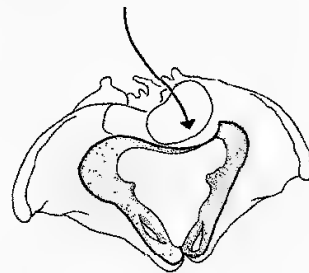

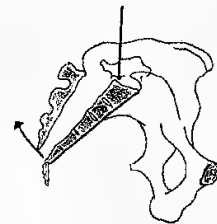

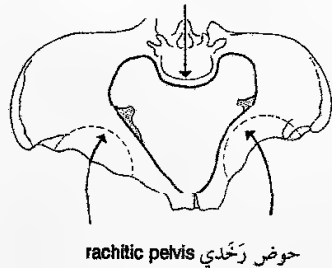

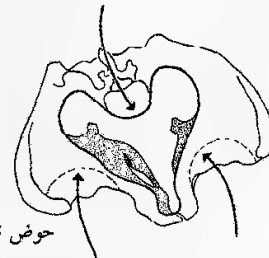

pelvo- 1. سابقة بمعنى **الحُوَيْضَة** 2. سابقة بمعنى **الحَوْض**
pelvocalyceal حُوَيضِيٌّ كَأسِيّ
pendulous مُدَلْدَل
pendulous palate (uvula) الحَنَكُ المُدَلْدَل (اللَّهاة)
penial (penile) قَضيبِيّ
penicilli [sing. penicillus] عَسائِل [ف: عَسيل]
penicilli arteriae lienalis TA العَسائِلُ الشِّرْيانِيَّةُ الطِّحالِيَّة
penicilli arteriae splenicae TA العَسائِلُ الشِّرْيانِيَّةُ الطِّحالِيَّة
penicilli splenis TA العَسائِلُ الطِّحالِيَّة
penicillus عَسيل
penile قَضيبِيّ
penile root جِذْرُ القَضيب
penis قَضيب
penis plastica قَضيبٌ لَدِن
penischisis انْشِقاقُ القَضيب
pennate, penniform ريشِيُّ الشَّكْل
penniform muscle (musculus unipennatus) العَضَلَةُ الرِّيْشِيَّةُ الشَّكْل (العضَلَةُ الأُحادِيَّةُ الوَتَر)
penoscrotal قَضيبِيٌّ صَفَنِيّ
perarticulation (articulatio synovialis) مَفْصِل
perceptive, perceptual إِدْراكِيّ
perceptive center مَرْكَزٌ إِدْراكِيّ
perceptual field ساحَةُ الإِدْراك
percussion hammer (reflex hammer) مِطْرَقَةُ القَرْع (مِطْرَقَةُ المُنْعَكَسات)
perforated مُثَقَّب
perforated layer of sclera (lamina cribrosa sclerae) الطَّبَقَةُ المُثَقَّبَةُ الصُّلْبَة
perforating ثاقِب
perforating veins الأَوردَةُ الثَّاقِبَة
perforator ثاقُوب
peri- 1. سابقة بمعنى **المُجاوَرَة** 2. سابقة بمعنى **الإحاطَة**
peri-insular مُحِيْطٌ بالجَزيرَة
peri-islet مُحِيْطٌ بالجُزُر البَنْكرياسِيَّة

periacinal, periacinar, periacinous مُحِيْطٌ بالعُنَيبَة
periampullary مُحِيْطٌ بالأَمْبُولَة
periamygdaloid cortex القِشْرَةُ حَولَ اللَّوزَة
perianal مُحِيْطٌ بالشَّرْج
periaortic مُحِيْطٌ بالأَبْهَر
periapex مُحِيْطٌ بالذِّرْوَة [أسنان]
periaqueductal مُحِيْطٌ بالمَسال
periareolar حولَ اللَّعْوَة
periarterial مُحِيْطٌ بالشِّرْيان
periarterial lymphatic sheath الغِمْدُ اللِّمفِي حولَ الشِّرْيان
periarterial pad (juxtaglomerular apparatus) وِسادَةٌ مُحِيطَةٌ بالشِّرْيان (الجَهازُ المُجاوِرُ للكُبَيبَة)
periarterial plexus الضَّفيرَةُ المُحِيْطَةُ بالشِّرْيان
periarteriolar مُحِيْطٌ بالشُّرَين
periarthric, periarticular مُحِيْطٌ بالمَفْصِل
periatrial مُحِيْطٌ بالأُذَين
periauricular 1. مُحِيْطٌ بالأُذَين 2. مُحِيْطٌ بالأُذُن
periaxial مُحِيْطٌ بالمِحْوَر
periaxial space الحَيِّزُ المُحِيْطُ بالمِحْوَر
periaxillary مُحِيْطٌ بالإِبْط
periaxonal مُحِيْطٌ بالمِحْوار
peribronchial مُحِيْطٌ بالقَصَبَة
peribronchiolar مُحِيْطٌ بالقُصَيبَة
peribuccal مُحِيْطٌ بالشِّدْق
peribulbar 1. مُحِيْطٌ بالمُقْلَة 2 حَولَ البَصَلَة
peribursal مُحِيْطٌ بالجِراب
pericaliceal, pericalyceal مُحِيْطٌ بالكَأس
pericallosal مُحِيْطٌ بالثَّفَنِيّ
pericanalicular مُحِيْطٌ بالقُنَيَّة
pericapillary مُحِيْطٌ بالشُّعَيرات
pericapsular مُحِيْطٌ بالمِحْفَظَة
pericardiac تأمورِيّ
pericardiacophrenic تأمورِيٌّ حِجابِيّ
pericardiacophrenic artery الشِّرْيانُ التَّامورِيُّ الحِجابِيّ

pericardial تأموريّ
pericardial cavity جَوفُ التّأمور
pericardial fluid السّائِلُ التّأموريّ
pericardial friction rub احْتِكاكٌ تأموريّ
pericardial sac (pericardium) الكيسُ التّأمُوريّ (التّأمُور)
pericardial villus زُغابَةٌ تأمُوريَّة
pericardiophrenic تأموريٌّ حِجابِيّ
pericardiopleural تأموريٌّ جَنْبِيّ
pericardium TA التّأمور
pericardium serosum TA التّأمورُ المَصْلِيّ
pericaval مُحِيْطٌ بالأجْوَف
pericecal مُحِيْطٌ بالأعْوَر
pericemental مُحِيْطٌ بالمِلاَط
pericemental membrane الغِشاءُ المُحِيْطُ بالمِلاَط
pericementum (periodontal ligament) حَوَائِطُ المِلاط (رِباطُ دَوَاعِمِ السِّنّ)
pericentral مُحِيْطٌ بالمَرْكَز
perichondral مُحِيْطٌ بالغُضْروف
perichondral bone عَظْمٌ مُحِيْطٌ بالغُضْروف
perichorioidal مُحِيْطٌ بالمَشِيْمِيَّة
perichoroidal space الحَيِّزُ المُحِيْطُ بالمَشِيْمِيَّة
periclaustral مُحِيْطٌ بالعائِق
pericoccygeal مُحِيْطٌ بالعُصْعُص
pericolic, pericolonic مُحِيْطٌ بالقولون
pericolic membrane, pericolonic membrane الغِشاءُ المُحِيْطُ بالقَوْلُوْن
periconchal مُحِيْطٌ بالمَحارَة
pericorneal مُحِيْطٌ بالقَرْنِيَّة
pericorneal plexus الضَّفِيرَةُ المُحِيْطَةُ بالقَرْنِيَّة
pericoronal مُحِيْطٌ بالتّاج
pericostal مُحِيْطٌ بالضِّلْع
pericystic 1. مُحِيْطٌ بالكيسَة 2. حَوَائِطُ المَثانة
pericystium مُحِيْطٌ بالكيسَة
peridental متعلق بدَوَاعِمِ السِّنّ
peridental membrane (periodontal ligament) غِشاءُ دَوَاعِمِ السِّنّ (رِباطُ دَوَاعِمِ السِّنّ)
peridentine مُحِيْطٌ بالعاج
peridentium دَوَاعِمُ السِّنّ
peridesmic (periligamentous) مُحِيْطٌ بالرِّباط
perididymis (tunica vaginalis testis) حَوَائِطُ الخُصْيَة (الغِلاَلَةُ الغِمْدِيَّةُ لِلخُصْيَة)
peridontal متعلق بدَوَاعِمِ السِّنّ
periductal, periductile مُحِيْطٌ بالقَناة
peridural مُحِيْطٌ بالجافِيَة
periesophageal مُحِيْطٌ بالمَرِيء
perifascicular مُحِيْطٌ بالحُزْمَة
perifistular مُحِيْطٌ بالنّاسور
perifocal مُحِيْطٌ بالبُؤْرَة
perifollicular مُحِيْطٌ بالجُرَيب
perifunicular مُحِيْطٌ بالحَبْلِ المَنَوِيّ
periganglionic مُحِيْطٌ بالعُقْدَة
perigastric مُحِيْطٌ بالمَعِدَة
perigenital مُحِيْطٌ بالغُدَدِ التَّناسُلِيَّة
periglandular مُحِيْطٌ بالغُدَّة
periglottic مُحِيْطٌ باللِّسان
periglottis مُخاطِيَّةُ اللِّسان
perignathic مُحِيْطٌ بالفَكّ
perihepatic مُحِيْطٌ بالكَبِد
perihilar مُحِيْطٌ بالنَّقير
perihypophysial مُحِيْطٌ بالنُّخامِيَّة
perilabyrinth مُحِيْطٌ بالتِّيه
perilabyrinthitis الْتِهابُ حَوَائِطِ التِّيه
perilaryngeal مُحِيْطٌ بالحَنْجَرَة
perilemma غِمْدُ اللِّيف (العَصَبِيّ)
perilenticular مُحِيْطٌ بالعَدَسَة
periligamentous مُحِيْطٌ بالرِّباط
perilimbal مُحِيْطٌ بالحُوْف (في العين)
perilobar مُحِيْطٌ بالفَصّ
perilymph, perilympha TA اللُّمْفُ المُحيطِيّ
perilymphatic 1. لِمْفِيٌّ مُحيطِيّ 2. مُحِيْطٌ بالوِعاءِ اللِّمْفِيّ
perilymphatic duct (aqueductus cochleae) القَناةُ

perinephric sheath الغِمْدُ المُحيطُ بالكُلْيَة
perinephrium **حَوائِطُ الكُلْيَة**
perineum **عِجَان**
perineural **مُحيطٌ بالعَصَب؛ حَولَ العَصَب**
perineural channel القَناةُ حَولَ العَصَب
perineurium TA **ظِهارَةُ الحُزمَةِ العَصَبِيَّة**
perineuronal **مُحيطٌ بالعَصَبون**
perineuronal space الحَيِّزُ المُحيطُ بالعَصَبُونِ
perinodal **مُحيطٌ بالعُقْدَة**
perinodal space الحَيِّزُ المُحيطُ بالعُقدة
periocular **مُحيطٌ بالعَين**
periocular space الحَيِّزُ المُحيطُ بالعَين
periodontal متعلق **بدَواعِمِ السِّنّ**
periodontal ligament رِباطُ دَواعِمِ السِّن
periodontal membrane (periodontal ligament) غِشاءُ دَواعِمِ السِّنِّ (رِباطُ دواعِمِ السّنّ)
periodontium [pl. periodontia] **دَواعِمُ السِّنّ**
perioesophageal متعلق **بمُحيطِ بالمَرْيء**
periomphalic **مُحيطٌ بالسُّرَّة**
periophthalmic, perioptic (periocular) **مُحيطٌ بالعَين**
perioral **مُحيطٌ بالفَم؛ حَوْلَ الفَم**
perioral sphincter muscle العَضَلَةُ المَصَرَّةُ المُحيطَةُ بالفَم
periorbital **مُحيطٌ بالحَجاج**
periorbital membrane الغِشاءُ المُحيطُ بالحَجاج
periosteal **سِمْحاقِيّ**
periosteal band (periosteal bone collar) الشَّريطُ السِّمْحاقِيّ (الطَّوقُ السِّمْحاقِيُّ للعَظْم)
periosteal bone عَظْمٌ سِمْحاقِيّ
periosteal bone ring الحَلَقَةُ السِّمْحاقِيَّةُ للعَظْم
periosteal bud بُرْعُمٌ سِمْحاقِيّ
periosteal lamella صُفاحَةٌ سِمْحاقِيَّة
periosteophyma **فِيْمَةٌ سِمْحاقِيَّة**
periosteophyte **نابِتَةٌ سِمْحاقِيَّة**
periosteous **سِمْحاقِيّ**
periotic 1. العَظْمُ **المُحيطُ بالأُذُن 2. حَولَ الأُذُن**

المُحِيْطَةُ باللِّمْفِ (المَسالُ القوقَعِيّ)
perilymphatic labyrinth (spatium perilymphaticum) التِّيهُ المُحيطُ باللِّمْف (حَيِّزُ اللِّمْفِ المُحيطِيّ)
perilymphatic space حَيِّزُ اللِّمْفِ المُحيطِيّ (في الأذن الباطنة)
perimandibular **مُحيطٌ بالفَكّ**
perimetric 1. **مُحيطِيّ** 2. متعلق **بمَصْلِيَّةِ الرَّحِم** 3. **مُحيطٌ بالرَّحِم**
perimetrium TA (tunica serosa uteri TA) **مَصْلِيَّةُ الرَّحِم** (الغِلالة المَصْلِيَّةُ للرَّحِم)
perimyometrium **حَوائِطُ عَضَلِ الرَّحِم** [جنين]
perimysium TA [pl. permysia] **ظِهارَةُ الحُزمَةِ العَضَلِيَّة** [ج: ظَهائِرُ الحِزَمِ العَضَلِيَّة]
perinatal **حَوالِي الوِلادَة**
perinatal mortality الفَتْرَةُ المُحيطَةُ بالوِلادَة؛ فَتْرَةُ حَوالِي الوِلادَة
perinatal mortality مُعَدَّلُ الوَفَياتِ حَوالِي الوِلادَة
perineal **عِجانِيّ**
perineal aponeurosis (fascia diaphragmatis urogenitalis inferior) السِّفاقُ العِجانِيّ (لِفافَةُ الحِجابِ البَولِيّ التَّناسُلِيّ السُّفْلِيّ)
perineal artery الشِّرْيانُ العِجانِيّ
perineal body (centrum tendineum perinei) الجِسْمُ العِجانِيّ (الوَتَرُ العِجانِيُّ المَرْكَزِيّ)
perineal flexure of rectum الثَّنْيَةُ العِجانِيَّةُ للمُسْتَقِيْم
perineal ligament of Carcassone الرِّباطُ العِجانِيُّ لكَاركاسون (الرِّباطُ المُسْتَعْرِضُ العِجانِيّ)
perineal membrane الغِشاءُ العِجانِيّ
perineal region النَّاحِيَةُ العِجانِيَّة
perineorectal **عِجانِيٌّ مُسْتَقيمِيّ**
perineoscrotal **عِجانِيٌّ صَفَنِيّ**
perinephrial متعلق **بحَوائِطِ الكُلْيَة**
perinephric **مُحيطٌ بالكُلْيَة؛ حَوْلَ الكُلْيَة**
perinephric capsule (capsula adiposa renis) المِحْفَظَةُ حَولَ الكُلْيَة (مِحْفَظَةُ الكُلْيَةِ الشَّحْمِيَّة)

periotic cartilage الغُضْروفُ حَولَ الأُذُنِ
periotic duct (aqueductus cochleae) القَناةُ المُحِيْطَةُ بالأُذُن (المَسالُ القَوقَعِيّ)
periotic wall جِدارُ الحُوَيصِلةِ الأُذُنيَّة
periovular مُحِيْطٌ بالبَيضَة
peripancreatic مُحِيْطٌ بالبَنْكرِياس
peripapillary مُحِيْطٌ بالحُلَيمَة (البَصَرِيَّة)
peripenial مُحِيْطٌ بالقضيب
periphacus (lens capsule) مِحْفَظَةُ العَدَسَة
peripharyngeal مُحِيْطٌ بالبُلْعوم
peripharyngeal space (retropharyngeal space) الحَيِّزُ المُحِيْطُ بالبُلْعُوْم (الحَيِّزُ خَلفَ البُلْعوم)
peripherad مُتَّجِهٌ نَحْوَ المُحيط
peripheral مُحيطِيّ
peripheral artery شِرْيانٌ مُحيطِيّ
peripheral cavity تَجْويفٌ مُحيطِيّ
peripheral lamella صُفاحَةٌ مُحِيْطِيَّة
peripheral layer الطَّبَقَةُ المُحيطِيَّة (للطبقة الخارجيه لقشرة المخ)
peripheral nerve عَصَبٌ مُحيطِيّ
peripheral nervous system الجِهازُ العَصَبِيُّ المُحيطِيّ
peripheral vein وَريدٌ مُحيطِي
peripheral wall الجِدارُ المُحيطِيّ
Peripheral nerve عَصَبٌ مُحيطِيّ
peripheric مُحيطِيّ
peripherocentral مُحيطِيٌّ مَرْكَزِيّ
peripheroneural عَصَبِيٌّ مُحيطِيّ
periplasmic space الحَيِّزُ المُحِيْطُ بالغِشاءِ الهَيُولِيّ
peripleural مُحِيْطٌ بالجَنَبَة
peripolar مُحِيْطٌ بالقُطْب
peripolar zone المِنْطَقَةُ المُحِيْطَةُ بالقُطْب
periproctal, periproctic مُحِيْطٌ بالمُسْتَقيم
periprostatic مُحِيْطٌ بالبُروسْتاتة
peripylic (periportal) مُحِيْطٌ بوَرِيْدِ البَاب
peripyloric مُحِيْطٌ بالبَوَّاب
periradicular مُحِيْطٌ بالجَذْر

perirectal مُحِيْطٌ بالمُسْتَقيم
perirenal مُحِيْطٌ بالكُلْيَة؛ حَولَ الكُلْيَة
perirenal arterial arcade القَوساءُ الشِّرْيانِيَّةُ حَولَ الكُلْيَة
perirhinal مُحِيْطٌ بالأَنْف
perisinuous مُحِيْطٌ بالجَيب
perisplanchnic مُحِيْطٌ بالأَحْشاء
perisplenic مُحِيْطٌ بالطِّحال
perispondylic مُحِيْطٌ بالفِقْرَة
peristomatous, peristomial مُحِيْطٌ بالفِم
peristriate مُحيطٌ بالقِشْرَةِ المُخَطَّطَة؛ حَولَ القِشْرَةِ المُخَطَّطَة
peristriate area الباحَةُ حَولَ القِشرَةِ المُخَطَّطَة
peristrumous مُحِيْطٌ بالدَّرَق
peritarsal مُحِيْطٌ بتُرْسِ الجَفْن؛ حولَ تُرْسِ الجَفْن
peritarsal network الشَّبَكَةُ حَولَ تُرْسِ الجَفْن
peritendineum TA غِمْدُ الوَتَر
peritendinous مُحِيْطٌ بالوَتَر
peritenon حَوائِطُ الوتَر
peritenoneum غِمْدُ الوَتَر
perithoracic مُحِيْطٌ بالصَّدْر
peritone- سابقة بمعنى **الصِّفَاق**
peritoneal صِفاقِي
peritoneal cavity جَوفُ الصِّفاق
peritoneal mouse فَأْرَةُ الصِّفاق (تَخَلُّسٌ صِفاقِيّ)
peritoneal sac الكِيسُ الصِّفاقِيّ
peritoneal space الحَيِّزُ الصِّفاقِيّ
peritoneo- سابقة بمعنى **الصِّفَاق**
peritoneovenous صِفاقِيٌّ وَريدِيّ
peritoneum TA الصِّفاق
peritoneum parietale anterius TA الصِّفاقُ الجِدارِيُّ الأَمامِيّ
peritoneum parietale TA الصِّفاقُ الجِدارِيّ
peritoneum urogenitale TA الصِّفاقُ البَولِيُّ التَّناسُلِيّ
peritoneum viscerale TA الصِّفاقُ الحَشْوِيّ
peritonsillar مُحِيْطٌ باللَّوْزَة؛ حَولَ اللَّوْزَة
peritonsillar area الباحَةُ حَولَ اللَّوزِيَّة

peritracheal مُحِيطٌ بالرُّغامَى
peritrochanteric مُحِيطٌ بالمَدْوَر
peritubal مُحِيطٌ بالبوق
perityphlic (pericecal) مُحِيطٌ بالأعْوَر
periumbilical مُحِيطٌ بالسُّرَّة
periungual مُحِيطٌ بالظُّفر
periureteral, periureteric مُحِيطٌ بالحالِب
perivascular مُحِيطٌ بالوِعاء؛ حَولَ الوِعاء
perivascular channel القَناةُ حَولَ الوِعاء
perivascular sheath الغِمْدُ المُحيطُ بالوِعاء
perivascular space الحَيِّزُ المُحِيطُ بالأَوْعِيَة
perivenous مُحِيطٌ بالوَريد
periventricular مُحِيطٌ بالبُطَين
periventricular gray substance المادَّةُ السِّنْجابِيَّةُ المُحِيْطَةُ بالبُطَيْن
periventricular system الجُمْلَةُ المُحِيْطَةُ بالبُطَين

perivertebral مُحِيطٌ بالفَقَار
perivesical مُحِيطٌ بالمَثانَة
perivesicular مُحِيطٌ بالحُوَيصَلَة
perivesiculitis الْتِهابُ حَوَائِطِ الحُوَيصَلَة
perivisceral مُحِيطٌ بالأَحْشَاءِ
perivisceritis (perisplanchnitis) الْتِهابُ حَوَائِطِ الأَحْشَاءِ
perivulvar مُحِيطٌ بالفَرْج
Perlia's nucleus نَواةُ بيرْليا (للعصب المحرك للعين)
permanent دائِم
permanent cartilage غُضْرُوفٌ دائِم
permeatal بطَرِيْقِ الصِّماخ
perone (fibula ΓA) الشَّظِيَّة
peroneal شَظَوِيّ
peroneal artery الشِّرْيانُ الشَّظَوِيّ
peroneal incisure of tibia (incisura fibularis tibiae) الثَّلْمَةُ الشَّظَوِيَّةُ للظُّنْبوب



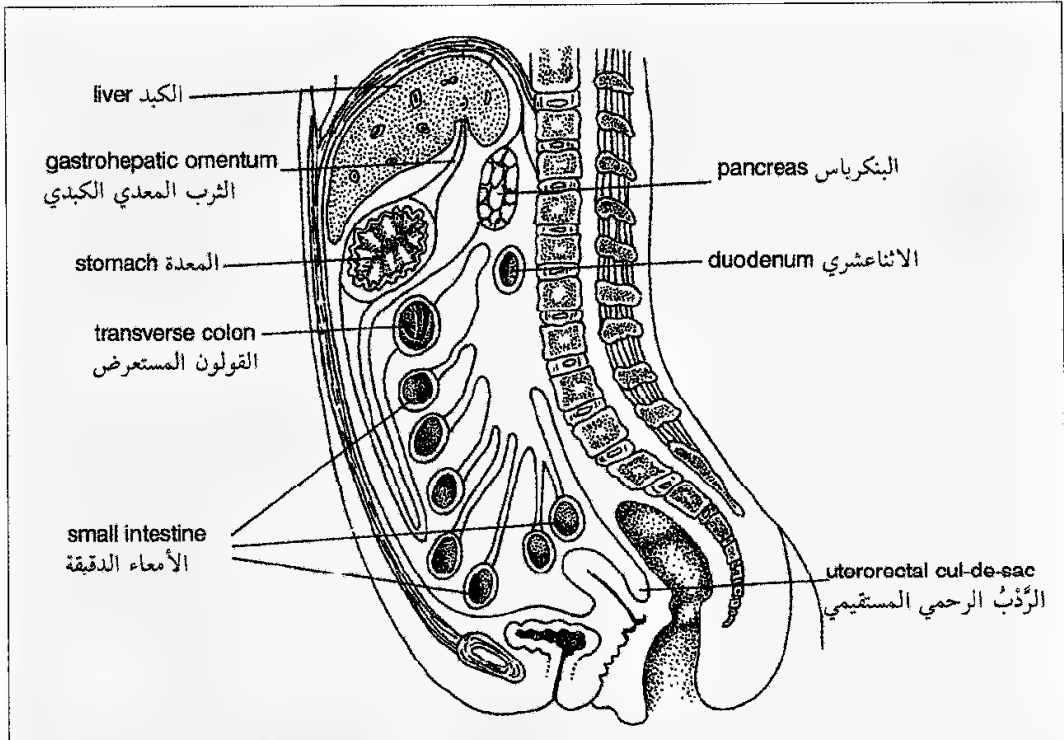

peritoneum (sagittal section of the abdomen) الصفاق (في مقطع سهمي للبطن)

peroneal spine of os calcis (trochlea peronealis calcanei) الشَّوكَةُ الشَّظوِيه لعَظْمِ العَقِب (البَكرةُ الشَّظوِيَه لعَظْمِ العَقِب)

peroneal tubercle (trochlea fibularis calcanei TA) الحُدَيبَةُ الشَّظَوِيَّة (البَكَرَةُ الشَّظَوِيَّةُ للعَقِبِيّ)

peroneocalcaneus **شَظوِيّ عَقِبِيّ**

peroneocalcaneus externus العَضَلَة الشَّظَوِيَّةُ العَقِبِيَّةُ الظَّاهِرَه

peroneocalcaneus internus العَضَلَةُ الشَّظَوِيَّةُ العَقِبِيَّةُ الغائِرَة

peroneocuboideus **العَضَلَةُ الشَّظَوِيَّةُ النَّرْدِيَّة**

peroneotibial (tibiofibular) **شَظَوِيٌّ ظُنبوبِيّ**

peroneotibialis (fibulotibialis muscle) **العَضَلَةُ الشَّظَوِيَّةُ الظُّنبوبِيَّة**

peroneus **شَظَوِيّ**

peroneus accessorius العَضَلَةُ الشَّظَوِيَّةُ الإضافِيَّة

peroneus accessorius digiti minimi العَضَلَةُ الشَّظَوِيَّةُ الإضافِيَّةُ لِخِنْصَرِالقَدَم

peroneus accessorius quartus العَضَلَةُ الشَّظَوِيَّةُ الإضافِيَّةُ لِبِنْصَرِ القَدَم

perpendicular **مُعامِد**

perpendicular layer of ethmoid bone الطَّبَقَةُ المُعَامِدَةُ للعَظْمِ الغِربالِيّ

perpendicular line خَطٌّ مُعامِد

perpendicular plate صَفِيْحَةٌ مُعامِدَة

perpendicular plate of ethmoid bone الصَّفيحَةُ المُعامِدَةُ للعَظْمِ الغِرْبالِيّ

perpendicular plate of palatine bone الصَّفيحَةُ المُعامِدَةُ للعَظْمِ الحَنَكِيّ

persistent **مُسْتَدِيم**

persistent craniopharyngeal duct القَناةُ القِحْفِيَّةُ البُلْعومِيَّةُ المُسْتَدِيْمَة

persistent ductus arteriosus قَناةٌ شِرْيانِيَّةٌ مُسْتَدِيْمَة

persistent mesonephric duct قَناةُ الكُلْوَةِ الجَنينِيَّةِ المُوَسَّطَةِ المُسْتَدِيْمَة

persistent ostium primum الفُوْهَةُ الأَوَّلِيَّةُ المُسْتديمَة (تشَوُّهٌ خِلقِيٌّ قَلْبِيّ)

persistent thyroglossal duct القَناةُ الدَّرَقِيَّةُ اللِّسانِيَّةُ المُسْتَدِيْمَة

pes [pl. pedes] **قَدَم** [ج: أقدام]

pes anserinus (plexus parotideus nervi facialis) رِجْلُ الوِزّ (1. الضفيرة النكفية للعصب الوجهي 2. المغرز المشترك لاوتار العضلات الخياطية والناحلة والوترية النصفية)

pes cavus قَدَمٌ جوفاء (قَدمٌ عالِيَةُ التَقَوُّس)

petiolate, petiolated, petioled **مُعَنَّق**

مُعنَّق

Petit's canal (spatia zonularia) **قَناةُ بوتي** (الحَيِّزُ النُّطَيقِيُّ)

Petrequin's ligament **رِباطُ بيتروكان** (الجُزءُ الثَّخينُ لِلمِخفَقَةِ الصُّدْغِيَّةِ الفَكِّيَّة)

petro- سابقة بمعنى **صَخْرِيّ**

petro-occipital صَخْرِيٌّ قَذالِيّ

petro-occipital synchondrosis الالْتِحامُ الغُضْروفِيُّ الصَّخْرِيُّ القَذالِيّ

petrobasilar **صَخْرِيٌّ قاعِدِيّ**

petrobasilar suture (synchondrosis petro-occipitalis) الدَّرْزُ الصَّخْرِيُّ القاعِدِيّ (الالْتِحامُ الغُضروفِيُّ الصَّخْرِيُّ القَذالِيّ)

petroccipital **صَخْرِيٌّ قَذالِيّ**

petromastoid **1. صَخْرِيٌّ خُشَّائِيّ 2. صَخْرَةُ الخُشَّاء**

petromastoid canal النَّفَقُ الصَّخْرِيُّ الخُشَّائِيُّ

petromastoid fissure الشَّقُّ الصَّخْرِيُّ الخُشَّائِيّ

petrooccipital **صَخْرِيٌّ قَذالِيّ**

petrooccipital articulation المَفْصِلُ الصَّخْرِيُّ القَذالِيّ

petrooccipital fissure الشَّقُّ الصَّخْرِيُّ القَذالِيّ

petropharyngeus **العَضَلَةُ الصَّخْرِيَّةُ البُلْعومِيَّة**

petrosa (pars petrosa ossis temporalis) **الصَّخْرَة** (الجُزْءُ الصَّخْرِيُّ لِلعَظْمِ الصُّدْغِيّ)

petrosal **صَخْرِيّ**

petrosal artery الشِّرْيانُ الصَّخْرِيّ

petrosal bone (pars petrosa ossis temporalis) العَظْمُ الصَّخْرِيّ (الجُزْءُ الصَّخْرِيُّ لِلعَظْمِ الصُّدْغِيّ)

petrosal fossa (fossula petrosa) الحُفَيْرَةُ الصَّخْرِيَّة

(الحُفَيرَةُ الصَّخرِيَّة)

petrosal ganglion العُقْدَةُ الصَّخرِيَّة

petrosal nerve العَصَبُ الصَّخْرِيّ

petrosal process النُّتوءُ الصَّخْرِيّ

petrosal sinuses الجُيوبُ الصَّخْرِيَّة

petrosalpingostaphylinus (musculus levator veli palatini) **الصَّخرِيَّةُ النَّفِيْرِيَّةُ اللَّهَوِيَّة** (العَضَلَةُ الرَّافِعَةُ لشِرَاعِ الحَنَك)

petrosomastoid 1. **صَخْرِيٌّ خُشَّائِيّ** 2. **قِحْفُ الأُذُن**

petrospheno-occipital suture of Gruber (fissura petro-occipitalis) **الدَّرْزُ الصَّخْرِيُّ الوَتَدِيُّ القَذالِيّ بحسب غروبر** (الشَّقُّ الصَّخْرِيُّ القَذالِيّ)

petrosphenobasilar suture (synchondrosis petro-occipitalis) **الدَّرْزُ الصَّخْرِيُّ الوَتَدِيُّ القاعِدِيّ** (الالتِحامُ الغُضْروفِيُّ الصَّخْرِيُّ القَذالِيّ)

petrosphenoid, petrosphenoidal **صَخرِيٌّ وَتَدِيّ**

petrosphenoidal fissure الشَّقُّ الصَّخْرِيُّ الوَتَدِيّ

petrosquamosal **صَخْرِيٌّ صَدَفِيّ**

petrosquamosal fissure الشَّقُّ الصَّخْرِيُّ الصَّدَفِيّ

petrosquamous **صَخْرِيٌّ صَدَفِيّ**

petrosquamous fissure الشَّقُّ الصَّخْرِيُّ الصَّدَفِيّ

petrosquamous suture الدَّرْزُ الصَّخْرِيُّ الصَّدَفِيّ

petrostaphylinus (musculus levator veli palatini) **الصَّخْرِيَّةُ اللَّهَوِيَّة** (العَضَلَةُ الرَّافِعَةُ لشِرَاعِ الحَنَك)

petrotympanic **صَخْرِيٌّ طَبْلِيّ**

petrotympanic fissure الشَّقُّ الصَّخْرِيُّ الطَّبْلِي

petrous **صَخْرِيّ**

petrous bone (pars petrosa ossis temporalis) العَظْمُ الصَّخْرِيّ (الجُزْءُ الصَّخْرِيُّ لِلعَظْمِ الصُّدْغِيّ)

phagocytic system **جُمْلَةُ البَلْعَمِيَّات**

phalangeal **سُلامِيّ**

phalanges [sing. phalanx] **السُّلامَيات** [ف: سُلامَى]

phalanges digitorum manus TA سُلاَمَياتُ أَصابِعِ اليَدِ

phalanges digitorum pedis TA سُلاَمَياتُ أَصابِعِ القَدَمِ

phalanges of fingers سُلاَمَياتُ أَصابِعِ اليَد

phalangophalangeal **سُلامِيٌّ سُلامِيّ**

phalanx TA **سُلامَى**

phalanx distalis digitorum manus TA السُّلامَى القاصِيَةُ لإِصْبَعِ اليَدِ

phalanx distalis digitorum pedis TA السُّلامَى القاصِيَةُ لإِصْبَعِ القَدَم

phalanx media digitorum manus TA السُّلامَى الوَسْطانِيَّةُ لإِصْبَعِ اليَدِ

phalanx media digitorum pedis TA السُّلامَى الوَسْطانِيَّةُ لإِصْبَعِ القَدَمِ

phallic **وَذَرِيّ** (قَضيبِيٌّ أو بَظْرِيّ؛ والوَذَرَةُ: القطعة من اللحم وطلق على القضيب والبظر متن اللغة)

phalloid **شَبيهٌ بالقَضيب**

pharyngeal **بُلْعُومِيّ**

pharyngeal aponeurosis السِّفاقُ البُلْعُومِيّ

pharyngeal artery الشِّرْيانُ البُلْعومِيّ

pharyngeal bursa الجِرابُ البُلْعومِيّ

pharyngeal cavity 1. التَّجْويْفُ البُلْعُوْمِيّ 2. جَوفُ البُلْعوم

pharyngeal crest of occipital bone (tuberculum pharyngeum) العُرْفُ البُلْعومِيُّ للعَظْمِ القَذالِيّ (الحُدَيْبَةُ البُلْعومِيَّة)

pharyngeal groove التَّلَمُ البُلْعومِيّ

pharyngeal ligament الرِّباطُ البُلْعُومِيّ (رِفاءُ البُلْعوم)

pharyngeal membrane (buccopharyngeal membrane) الغِشاءُ البُلْعومِيّ (الغِشاءُ الشدقي البلعومي)

pharyngeal opening of auditory tube (ostium pharyngeum tubae auditiva) الفُتْحَةُ البُلْعُومِيَّةُ للنَّفِير (الفُوهَةُ البُلْعومِيَّةُ لِلنَّفير)

pharyngeal orifice of auditory tube الفُوْهَةُ البُلْعومِيَّةُ للنَّفير

pharyngeal pituitary (neurohypophysis) النُّخَامِيَّةُ البُلْعُومِيَّة (النُّخامِيَّة لعَصَبِيَّة)

pharyngeal plate (pharyngeal membrane) الصَّفيحَةُ البُلْعومِيَّة (الغِشاءُ البُلْعومِيّ)

pharyngeal plexus الضَّفيرَةُ البُلْعوميَّة
pharyngeal plexus of vagus nerve الضَّفيرَةُ البُلْعُوميَّةُ للعَصَبِ المُبْهَم
pharyngeal pouch الجَيبَةُ البُلْعُوميَّة
pharyngeal pouches الجُيَيْبَاتُ البُلْعُوْميَّة
pharyngeal recess الرَّدْبُ البُلْعوميّ
pharyngeal reflex المُنْعَكَسُ البُلْعوميّ
pharyngeal ridge الحَرْفُ البُلْعوميّ
pharyngeal slit فَلْعَةٌ بُلْعوميَّة
pharyngeal spine (tuberculum pharyngeum) الشَّوكَةُ البُلْعوميَّة (الحُدَيبَةُ البُلْعوميَّة)
pharyngeal tonsil لَوزَةٌ بُلْعوميَّة
pharyngeal tubercle الحُدَيبَةُ البُلْعوميَّة
pharyngeal tunic (fascia pharyngobasilaris) الغِلاَلَةُ البُلْعوميَّة (اللِّفافَةُ البُلْعوميَّةُ القاعِدِيَّة)

pharyngeus (pharyngeal) **بُلْعوميّ**
pharyngo- سابقة بمعنى **بُلْعوميّ**
pharyngo-oral **بُلْعوميّ فَمويّ**
pharyngo-oral cavity الجَوفُ البُلْعوميُّ الفَمَويّ
pharyngobasilar **بُلْعوميّ قاعِدِيّ**
pharyngobasilar aponeurosis اللِّفَافَةُ البُلْعوميَّةُ القاعِدِيَّة
pharyngobasilar coat الغِلاَلَةُ البُلْعوميَّةُ القاعِدِيَّة
pharyngobasilar fascia اللِّفَافَةُ البُلْعوميَّةُ القاعِدِيَّة
pharyngobasilar tunic (pharyngobasilar fascia) الغِلاَلَةُ البُلْعوميَّةُ القاعِدِية (اللِّفافة البُلْعوميَّةُ القاعِدِيَّة)
pharyngobranchial **بُلْعوميّ خَيْشُوْميّ**
pharyngobranchial duct القَنَاةُ البُلْعوميَّةُ الخَيْشُوْميَّة
pharyngoepiglottic, pharyngoepiglottidean **بُلْعوميّ لِسانَ مِزْمارِيّ**
pharyngoepiglottic arch (arcus palatopharyngeus TA) قَوسٌ بُلْعوميَّةٌ لِسَانَ مِزْمَارِيَّة (القَوسُ الحَنَكِيَّةُ البُلْعوميَّة)
pharyngoepiglottic fold الطَّيَّةُ البُلْعوميَّةُ اللِّسَانَ مِزْمَارِيَّة
pharyngoesophageal **بُلْعوميّ مَريئيّ**
pharyngoesophageal sphincter المَصَرَّةُ البُلْعوميَّةُ المَريئيَّة

pharyngolaryngeal **بُلْعوميّ حَنْجَرِيّ**
pharyngolaryngeal cavity الجَوفُ البُلْعوميُّ الحَنْجَرِيّ
pharyngomaxillary **بُلْعوميّ فَكِّيّ عُلْوِيّ**
pharyngomaxillary space الحَيِّزُ البُلْعوميُّ الفَكِّيُّ العُلْوِيّ
pharyngonasal **بُلْعوميّ أَنْفِيّ**
pharyngonasal cavity الجَوفُ البُلْعوميُّ الأَنْفِيّ
pharyngopalatine **حَنَكِيّ بُلْعوميّ**
pharyngopalatine muscle العَضَلَةُ الحَنَكِيَّةُ البُلْعوميَّة
pharyngotracheal **بُلْعوميّ رُغاميّ**
pharyngotracheal canal النَّفَقُ البُلْعوميُّ الرُّغاميّ
pharyngotympanic **بُلْعوميّ طَبْلِيّ**
pharyngotympanic groove التَّلَمُ البُلْعوميُّ الطَّبْلِيّ
pharyngotympanic tube (Eustachian tube) النفير
phatnoma (tooth socket) **سِنْخُ السِّنّ**
Philips' muscle **عَضَلَةُ فيليبس** (في المعصم)
philtral ridge **حَرْفُ النَّثْرَةِ**
philtrum TA **نَثْرَة** (التلم العمودي في أوسط الشفه العلوية)
phlebo- سابقة بمعنى **وَريد**
phleboid **وَريدِيُّ الشَّكْل؛ وَريْدِيُّ البِنْيَة**
phonophores (ossicula auditus) **العُظَيماتُ السَّمْعِيَّة**
phren **الحِجاب**
phrenic **حِجَابِيّ**
phrenic ampulla الأُمْبولَةُ الحِجَابِيَّةُ (للمريء)
phrenic artery الشِّرْيانُ الحِجابِيّ
phrenic center (centrum tendineum) مَرْكَزُ الحِجابِ (المَرْكَزُ الوَتَرِيّ)
phrenic nerve العَصَبُ الحِجابِيّ
phrenic nucleus of ventral column of spinal cord النَّواةُ الحِجابِيَّةُ للعَمودِ البَطْنانِيِّ النُّخاع
phrenic plexus (plexus phrenicus) الضَّفيرَةُ الحِجابِيَّة
phrenic vein الوَريدُ الحِجابِيّ
phrenico- سابقة بمعنى **الحجاب**
phrenicocolic **حِجابِيّ قَوْلُونِيّ**
phrenicocolic ligament الرِّباطُ الحِجابِيُّ القَوْلُونِيّ
phrenicoesophageal **حِجابِيّ مَرْيئيّ**

phrenicogastric حِجابِيٌّ مَعِدِيّ
phrenicolienal 1. حِجابِيٌّ طِحالِيّ 2. حِجابِيٌّ قَوْلُونِيٌّ طِحالِيّ
phrenicolienal ligament الرِّباطُ الحِجابِيُّ القَوْلُونِيُّ الطِّحالِيّ
phrenicomediastinal حِجابِيٌّ مَنْصِفِيّ
phrenicomediastinal recess of pleura الرَّدْبُ الحِجابِيُّ المَنْصِفِيُّ للجَنْبَة
phrenicopleural حِجابِيٌّ جَنْبِيّ
phrenicopleural fascia اللِّفافَةُ الحِجابِيَّةُ الجَنْبِيَّة
phrenicosplenic حِجابِيٌّ طِحالِيّ
phrenicosplenic ligament (ligamentum splenorenale) الرِّباطُ الحِجابِيُّ الطِّحالي (الرِّباطُ الطِّحالِيُّ الكُلوِيّ)
phrenocolic حِجابِيٌّ قَوْلُونِيّ
phrenocolic ligament الرِّباطُ الحِجابِيُّ القَوْلُونِيّ
phrenocostal حِجابِيٌّ ضِلْعِيّ
phrenocostal space الحَيِّزُ الحِجابِيُّ الضِّلْعِيّ
phrenogastric حِجابِيٌّ مَعِدِيّ
phrenoglottic حِجابِيٌّ مِزْمارِيّ
phrenopericardial حِجابِيٌّ تأمورِيّ
phrenopericardial angle الزَّاوِيَةُ الحِجابِيَّةُ التَّأمورِيَّة
phrenosplenic حِجابِيٌّ طِحالِيّ
phyllode, phylloid وَرَقِيُّ الشَّكْل
physiognomonic سَحْنَةٌ تَعْبِيرِيّة، بأعْلى الوَجْه
physiognomonic anatomy التَّشْرِيحُ التَّعْبِيرِيّ
physiognomonic upper face index مَنْسَبُ سَحْنَةِ أعْلى الوَجْه
physiologic, physiological فزيولوجيّ
physiologic cup (excavatio disci TA) الأجْوَفُ الفزيولوجيّ (لَجَفُ القُرْصِ البَصَرِي)
physiologic dead space الحَيِّزُ الهامِدُ الفزيولوجيّ
physiological anatomy التَّشْرِيحُ الفِزْيُولُوجِيّ
physiologicoanatomical فِزيُولُوجِيٌّ تَشْرِيحِيّ
physiology فِزيُولُوجيا
physis أنْمِيَة (قسم العظم الطويل حيث يحدث نموه الطولاني)

pia حَنون
pia-arachnoid (leptomeninges) الحَنونُ العَنْكَبُوتِيَّة (السَّحايا الرَّقِيقَة)
pia-arachnoid membrane الغِشاءُ الحَنونِيُّ العَنْكَبوتِيّ
pia-arachnoid space (subarachnoid space) الحَيِّزُ الحَنُونِيُّ العَنْكَبوتِيّ (الحَيِّزُ تَحْتَ العنكبوتِيَّة)
pia-glia الحَنونُ الدِّبْقِيَّة
pia-glial membrane الغِشاءُ الحَنونِيُّ الدِّبْقِيّ
pia-intima (pia-glia) الحَنُونُ البِطانِيَّة (الحَنُونُ الدِّبْقِيَّة)
pia mater الأمُّ الحَنون
pial حَنُونِيّ
pial funnel قِمْعٌ حَنونِيّ
pial sheath الغِمْدُ الحَنونِيّ
piamatral حَنونِيّ
piarachnoid (leptomeninges) **الحَنُونُ العَنْكَبُوتِيَّة** (السحايا الرَّقِيقَة)
Piersol's point (dorsal point) **نُقْطَةُ بيرزول** (النقطة الظَّهْرانِيَّة)
pigment صِباغ
pigment seam الرِّفاءُ الصِّباغِيّ (في القُزَحية)
pigmented مُصْطَبِغ
pigmented layer of ciliary body الطَّبَقَةُ المُصْطَبِغَةُ للجِسْمِ الهَدَبِيّ
pigmented layer of eyeball الطَّبَقَةُ المُصْطَبِغَةُ للمُقْلَة
pigmented layer of iris الطَّبَقَةُ المُصْطَبِغَةُ للقُزَحِيَّة
pigmented layer of retina الطَّبَقَةُ المُصْطَبِغَةُ للشَّبَكِيَّة
pigmented line of the cornea خُطوطُ القَرْنِيَّةِ المُتَصَبِّغَة
pigmy قَزَم
Pignet index **مَنْسَبُ بينييه** (منسب محيط الصدر لطول الجسم)
pila [pl. pilae] **عُمْدَة** [ج: عُمَد]
pila scapulae (margo lateralis scapulae) عُمْدَةُ الكَتِف (الحافَةُ الوَحْشِيَّةُ لِلكَتِف)
pilae [sing pila] عُمَد [ف: عُمْدَة]
pilar, pilary شَعْرِيّ
pilaster of Broca (linea aspera femoris) عِضادُ بروكا

(الخَطُّ الخَشِنُ الفَخِذِيّ)

pilial شَعْرِيّ

pillar عِماد

pillar of Corti's organ عِمادُ عُضْوِ كُورْتِي

pillar of scapula (margo lateralis scapulae) عِمادُ الكَتِف (الحافَةُ الوَحْشِيَّةُ لِلكَتِف)

pillion مَرْفِد

pillow وِسادَة

pilo- سابقة بمعنى **الشَّعْر**

pilomotor nerve العَصَبُ المُقِفُّ للشَّعْر

pilosebaceous follicle جُرَيبٌ شَعْرِيٌّ زُهْمِيّ

pilous (pilose) شَعْرِيّ؛ أَشْعَر

pilus [pl. pili] شَعْرَة [ج: أَشْعار]

Pinaud's triangle (hypoglossohyoid triangle) مُثَلَّثُ بينو (المُثَلَّثُ تَحْتَ اللِّسانِيّ اللامِيّ)

pineal صَنَوبَرِيّ؛ متعلق بالجِسْمِ الصُّنُوبَرِيّ

pineal body الجِسْمُ الصَّنَوبَرِيّ

pineal gland (pineal body) الغُدَّةُ الصَّنَوبَرِيَّة (الجِسْمُ الصَّنَوبَرِيّ)

pineal organ (pineal body) العُضْوُ الصَّنَوبَرِيّ (الجِسْمُ الصَّنَوبَرِيّ)

pineal peduncle سُوَيقَةُ الصَّنَوبَرِيَّة

pineal recess الرَّدْبُ الصَّنَوبَرِيّ

pineal stalk السُّوَيقَةُ الصَّنَوبَرِيَّة

pineal ventricle البُطَينُ الصَّنَوبَرِيّ

pinguecula, pinguicula شُحَيْمَة

pinhole ثُقْبَةُ الدَّبُوس

piniform, piriform مَخْرُوطِيُّ الشَّكْل

pinna (auricula) صِيوانُ الأُذُن

pinnal (auricular) صيوانِيّ؛ متعلق بِصِيوانِ الأُذُن

pinnate رِيشِيُّ الشَّكْل

pinus (pineal body) الجِسْمُ الصَّنَوبَرِيّ

piriform, piriformis كُمَّثْرِيُّ الشَّكْل

piriform aperture الفُتْحَةُ الكُمَّثْرِيَّة

piriform area الباحَةُ الكُمَّثْرِيَّة

piriform cortex القِشْرَةُ الكُمَّثْرِيَّة

piriform fossa (recessus piriformis) الحُفْرَةُ الكُمَّثْرِيَّة (الرَّدْبُ الكُمَّثْرِيّ) (في الحنجرة)

piriform lobe الفَصُّ الكُمَّثْرِيّ

piriform muscle العَضَلَةُ الكُمَّثْرِيَّة

piriform nerve عَصَبُ الكُمَّثْرِيَّة

piriform neuronal layer (stratum neuronorum piriformium) الطَّبَقَةُ العَصَبُونِيَّةُ الكُمَّثْرِيَّةُ الشَّكْل

piriform opening الفُتْحَةُ الكُمَّثْرِيَّة

piriform recess الرَّدْبُ الكُمَّثْرِيُّ (في البلعوم)

Pirogoff's triangle (hypoglossohyoid triangle) مُثَلَّثُ بيروغوف (المُثَلَّثُ تَحْتَ اللِّسانِيّ اللامِيّ)

pisiannularis العَضَلَةُ الحِمَّصِيَّةُ الحَلَقِيَّة

pisiform (pisiform bone) 1. العَظْمُ الحِمَّصِيّ 2. حِمَّصِيُّ الشَّكْل

pisiform bone (os pisiforme TA) العَظْمُ الحِمَّصِيّ

pisiformis حِمَّصِيُّ الشَّكْل

pisimetacarpus العَضَلَةُ الحِمَّصِيَّةُ السَّنَعِيَّة

pisocuneiform articulation المَفْصِلُ الحِمَّصِيُّ الإسفينِيّ

pisohamate حِمَّصِيٌّ كُلاَّبِيّ

pisohamate ligament الرِّباطُ الحِمَّصِيُّ الكُلاَّبِيّ

pisometacarpal حِمَّصِيٌّ سِنْعِيّ

pisometacarpal ligament الرِّباطُ الحِمَّصِيُّ السِّنْعِيّ

pisotriquetral حِمَّصِيٌّ مُثَلَّثِيّ

pisouncinate حِمَّصِيٌّ كُلاَّبِيّ

pisouncinate ligament (ligamentum pisohamatum) الرِّباطُ الحِمَّصِيُّ الكُلاَّبِيّ

pit وَهْدَة

pit cavity حُفْرَةٌ وَهْدِيَّة

pit of the stomach (fossa epigastrica) وَهْدَةُ المَعِدَة (الحُفْرَةُ الشُّرْسُوفِيَّة)

pithecoid قُرْدُوحِيّ (شبيهٌ بالقرد)

pituitarium النُّخامِيَّة

pituitarium anterius النُّخامِيَّةُ الأَمامِيَّة

pituitarium posterius النُّخامِيَّةُ الخَلْفِيَّة

pituitarium totem النُّخامِيَّةُ الكامِلَة

pituitary النُّخامِيَّة

pituitary body الجِسْمُ النُّخامِيّ
pituitary fossa الحُفْرَةُ النُّخامِيَّة
pituitary gland الغُدَّةُ النَّخامِيَّة
pituitary membrane of nose (tunica mucosa nasi) الغِشاءُ النُّخامِيُّ للأَنْف (الغِلاَلَةُ المُخاطِيَّةُ لِلأَنْف)
pituitary portal system الجُمْلَةُ البابِيَّةُ النُّخامِيَّة؛ الجَهازُ النَّخامِيُّ البَوَّابِيّ
pituitary stalk السُّوَيقَةُ النُّخامِيَّة

pivot joint **مَفْصِلٌ صائِرِيّ** (مفصل يدور على محور)

placenta **المَشيمَة**

placental **مَشيمِيّ**
placental zone المِنْطَقَةُ المَشيمِيَّة

plana [sing. planum] **سُطُوح؛ مُسْتَوَيات**

plane 1. **مُسْتَوَى** 2. **يَسْحَل** [أسنان] 3. **سَطْح**
Addison's planes مُسْتَوَياتُ أَدِيسُون (مستويات في الصدر والبطن)
Aeby's plane مُسْتَوَى آبي (في القحف)
auricular plane of sacral bone السَّطْحُ الأُذُنِيُّ الشَّكْل للعَظْم العَجُزِيّ
auriculo-orbital plane المُسْتَوَى الأُذُنِيُّ الحَجَاجِيّ
auriculoinfraorbital plane المُسْتَوَى الأُذُنِيُّ تَحْتَ الحَجَاجِيّ
auriculonasal plane المُسْتَوَى الأُذُنِيُّ الأَنْفِيّ
axial plane المُسْتَوَى المِحْوَرِيّ
axiobuccolingual plane المُسْتَوَى المِحْوَرِيُّ الشِّدْقِيُّ اللِّسانِيّ
axiolabiolingual plane المُسْتَوَى المِحْوَرِيُّ الشَّفَوِيُّ اللِّسانِيّ
axiomesiodistal plane المُسْتَوَى المِحْوَرِيُّ الإِنْسِيُّ القاصِي
Baer's planes مُسْتَوَياتُ باير (مستويات تمر في الاقواس الوجنية)
base plane المُسْتَوَى القاعِدِيّ
bite plane 1. مُسْتَوَى الإِطْباق 2. مُسْتَوَى العَضَّةِ
Blumenbach's plane مُسْتَوَى بلومينباخ (في قاعدة القحف)
Bolton-nasion plane مُسْتَوَى الأُنَيفِى لبُولتون
Broadbent-Bolton plane مُسْتَوَى برودبنت-بولتون
Broca's plane (visual plane) مُسْتَوَى بروكا (مُسْتَوَى الإِبْصار)
buccolingual plane المُسْتَوَى الشِّدْقِيُّ اللِّسانِيّ
cleavage plane مُسْتَوَى التَّشَطُّر
coronal plane (frontal plane) المُسْتَوَى الإِكْلِيلِيّ (المُسْتَوَى الجَبْهِيّ)
cove plane مُسْتَوَى الوَقيرَة (في مُخَطَّطِ كَهْرَبِيَّةِ القَلْب)
cusp plane مُسْتَوَى الحَدَبات [أسنان]
datum plane المُسْتَوَى المُعْطَى
Daubenton's plane مُسْتَوَى دوبينتون
demarcation plane مُسْتَوَى التَّأْريف
eye-ear plane المُسْتَوَى الأُذُنِيُّ العَيْنِيّ
facial planes مُسْتَوَياتُ الوَجْه
fixation plane مُسْتَوَى التَّثْبيت
focal plane المُسْتَوَى البُؤْرِيّ
foundation plane مُسْتَوَى الأَساس
Frankfort horizontal plane مُسْتَوَى فرانكفورت الأُفُقِيّ
frontal plane (coronal plane) مُسْتَوَى الجَبْهِيّ (المُسْتَوَى الإِكْلِيلِيّ)
guide plane (bite plane) مُسْتَوَى دَلِيل (مُسْتَوَى العَضَّةِ)
Hensen's plane (H band) مُسْتَوَى هنسن (الشَّرِيطُ H في العضلة)
Hodge's planes مُسْتَوَياتُ هودج (في مدخل الحوض)
horizontal plane (transverse plane) المُسْتَوَى الأُفُقِيّ (المُسْتَوَى المُسْتَعْرِض)
inlet plane (apertura pelvis superior) مَسْتَوَى المَدْخل (الفَتْحَةُ الحَوضِية العلويّة)
intercristal plane (transtubercular plane) المُسْتَوَى بَيْنَ العُرْفَين (المُسْتَوى بَيْنَ الحَدَبَتَيْن)
interparietal plane of occipital bone المُسْتَوَى بين العَظْمَين الجِدارِيَّين للعَظْم القَذالِيّ
interspinal plane المُسْتَوَى بين الشَّوكَتَين (الحرْقَفِيَّتين)
intertubercular plane المُسْتَوَى بَيْنَ الحُدَيبَتَين (الحَرْقَفِيَّتين)

labiolingual plane المُسْتَوَى الشَّفَوِيُّ اللِّسانِيّ
Listing's plane مُسْتَوَى ليستينغ (في العين)
Ludwig's plane مُسْتَوَى لودفيغ (في الصدر)
mandibular plane المُسْتَوَى الفَكِّيُّ السُّفْلِيّ
maxillary plane مُسْتَوَى الفَكِّ العُلْوِيّ
mean foundation plane المُسْتَوَى الوَسَطِيُّ القاعِدِيّ
Meckel's plane مُسْتَوَى ميكيل (في القحف)
median-raphe plane مُسْتَوَى الرِّفاءِ النَّاصِف
median plane المُسْتَوَى النَّاصِف
median sagittal plane المُسْتَوَى السَّهْمِيُّ النَّاصِف
mesiodistal plane المُسْتَوَى الإِنْسِيُّ القاصِي
midepigastric plane مُسْتَوَى مُنْتَصَفِ الشُّرْسُوف
midpelvic plane (narrow pelvic plane) مُسْتَوَى مُنْتَصَفِ الحَوض (مُسْتَوَى الحَوضِ الضَّيِّق)
midsagittal plane (median plane) المُسْتَوَى السَّهْمِيُّ النِّصْفِيّ (المُسْتَوَى النَّاصِف)
Morton's plane مُسْتَوَى مورتون (في القحف)
narrow pelvic plane مُسْتَوَى الحَوضِ الضَّيِّق
nasion-postcondylare plane مُسْتَوَى الأَنِيفَى-خَلْفَ اللُّقمَة
nuchal plane المُسْتَوَى القَفَوِيّ
occipital plane المُسْتَوَى القَذالِيّ
occlusal plane (plane of occlusion) المُسْتَوَى الإِطْباقِيّ
orbital plane (visual plane) المُسْتَوَى الحَجَاجِيّ (مُسْتَوى الإِبْصار)
orbital plane of frontal bone المُسْتَوَى الحَجَاجِيُّ للعَظْمِ الجَبْهِي
orientation plane المُسْتَوَى التَّوجيهِيّ
outlet plane مُسْتَوَى المَخْرَج
palatal plane المُسْتَوَى الحَنَكِيّ
paramedian plane المُسْتَوَى المُجَاوِرُ للنَّاصِف
parasagittal plane المُسْتَوَى المُجَاوِرُ للسَّهْمِيّ
pelvic plane of outlet مُسْتَوَى مَخْرَجِ الحَوض
plane articulation مَفْصِلٌ مُسَطَّح
plane joint مَفْصِلٌ مُسَطَّح
plane of occlusion المُسْتَوَى الإِطْباقِيّ
plane of polarization مُسْتَوَى الاسْتِقْطاب
plane of regard مُسْتَوَى التَّحْديق
planes of reference مُسْتَوَياتٌ مَرْجِعِيَّة
popliteal plane of femur (facies poplitea femoris) السَّطْحُ المَأْبِضِيُّ لعَظْمِ الفَخِذ (الوَجْهُ المَأْبِضِيُّ لعَظْمِ الفَخِذ)
principal plane المُسْتَوَى الرَّئِيسِيّ
sagittal plane المُسْتَوَى السَّهْمِيّ
semicircular plane of frontal bone (facies *temporalis ossis frontalis*) السَّطْحُ الهِلالِيُّ للعَظْمِ الجَبْهِيّ (السَّطْحُ الصُّدْغِيُّ لِلعَظْمِ الجَبْهِيّ)
semicircular plane of parietal bone السَّطْحُ الهِلالِيُّ للعَظْمِ الجِدارِيّ
semicircular plane of squama temporalis السَّطْحُ الهِلالِيُّ للصَّدَفَةِ الصُّدْغِيَّة
spinous plane مُسْتَوَى الشَّوكَةِ الحَرْقَفِيَّة
sternal plane سَطْحُ القَصّ (الأمامِيّ)
sternoxiphoid plane مُسْتَوَى الرَّهابَة
subcostal plane المُسْتَوَى تَحْتَ الأَضْلاع
suprasternal plane المُسْتَوَى فَوقَ القَصّ
temporal plane المُسْتَوَى الصُّدْغِيّ
thoracic plane المُسْتَوَى الصَّدْرِيّ
tooth plane مُسْتَوى السِّنّ
transpyloric plane المُسْتَوَى المُقَاطِعُ للبَوَّاب
transverse plane (horizontal plane) المُسْتَوَى المُسْتَعْرِض (المُسْتَوى الأُفُقِيّ)
umbilical plane المُسْتَوَى السُّرِّيّ
vertical plane المُسْتَوَى العَمُودِيّ
visual plane المُسْتَوَى الإِبْصارِيّ
wide pelvic plane مُسْتَوَى الحَوضِ الواسِع
planta pedis TA **أَخْمَصُ القَدَم**
plantar **أَخْمَصِيّ**
plantar aponeurosis (aponeurosis plantaris TA) السِّفاقُ الأَخْمَصِيّ
plantar arch القَوسُ الأَخْمَصِيَّةُ

plantar arterial arch (arcus plantaris profundus TA) القَوْسُ الشِّرْيانِيَّةُ الأَخْمَصِيَّةُ (القوسُ الأَخْمَصِيَّةُ العَميقة)
plantar artery شِرْيانٌ أَخْمَصِيّ
plantar cushion وِسادَةٌ أَخْمَصِيَّة
plantar fascia (aponeurosis plantaris) اللِّفافَةُ الأَخْمَصِيَّة (السِّفاقُ لأَخْمَصِيّ)
plantar flexion ثَنْيٌ أَخْمَصِيّ
plantar head of flexor digitorum pedis longus muscle (musculus quadratus plantae) الرَّأْسُ الأَخْمَصِيُّ للعَضَلَةِ الطَّويلَةِ المُثْنِيَةِ لأَصابِعِ القَدَم (العَضَلَةُ المُرَبَّعَةُ الأَخْمَصِيَّة)
plantar ligament of second metatarsal bone (ligamentum tarsometatarsea plantaria) الرِّباطُ الأَخْمَصِيُّ للعَظْمِ المِشْطِيِّ الثَّاني (الرِّباطُ الرُّصْغِيُّ المِشْطِيُّ الأَخْمَصِيّ)
plantar ligament of tarsus الرِّباطُ الأَخْمَصِيُّ للكاحِل
plantar muscle العَضَلَةُ الأَخْمَصِيَّة
plantar nerve عَصَبٌ أَخْمَصِيّ
plantar process of navicular bone النَّاتِئُ الأَخْمَصِيُّ للعَظْمِ الزَّورَقِيّ
plantar reflex مُنْعَكَسٌ أَخْمَصِيّ
plantar reflex center مَرْكَزُ المُنْعَكَسِ الأَخْمَصِي
plantar tubercle (tuberositas ossis metatarsalis primi) الحُدَيبَةُ الأَخْمَصِيَّة (أُحْدوبَةٌ لعَظْمِ المِشْطِيِّ الأَوَّل)
plantar vein وَريدٌ أَخْمَصِيّ
plantiflexion **انْثناءٌ أَخمصِيّ**
planum TA [pl. plana] 1. **مُسْتَوَى** [ج: مُسْتَوَيات] 2. **سَطْح** [ج: سُطوح، أَسْطُح]
planum interspinale TA المُسْتَوَى بَينَ الشَّوكَتَين
planum intertuberculare TA المُسْتَوَى بَينَ الحَدَبَتَين
planum nuchale المُسْتَوَى القَفَوِيّ
planum occipitale TA المُسْتَوَى القَذالِيّ
planum popliteum femoris السَّطْحُ المَأْبِضِيُّ للفَخِذ
planum semilunatum السَّطْحُ الهِلالِي
planum sternale سَطْحُ القَصّ (الأَمامِيّ)
planum subcostale TA المُسْتَوَى تَحْتَ الضُّلوعِي
planum supracristale TA المُسْتَوَى فَوقَ العُرْف
planum temporale المُسْتَوَى الصُّدْغِيّ
planum transpyloricum TA المُسْتَوَى المُقاطِعُ للبَوَّاب
plastic anatomy **التَّشْريحُ البلاستيكِيّ** (دراسة علم التشريح على نماذج بلاستيكية)
plate **صَفيحَة**
platysma muscle, platysma TA **المُبَطِّحَة** (العَضَلَةُ الجِلْدِيَّةُ لِلعُنُق)
platysmal **مُبَطِّحِيّ** (متعلق بالعَضَلَةِ الجِلْدِيَّةِ لِلعُنُق)
platytrope **مُشاقِق** (عُضْوٌ مناظِرٌ لآخر في البدن)
plectrum (1. uvula 2. malleus 3. styloid process of the temporal bone) **المِطْريق** (1. اللَّهاةُ 2. المِطْرَقَةُ 3. النَاتِئُ الإِبَرِيُّ لِلعَظْمِ الصُّدْغِيّ)
pleur- سابقة بمعنى **الجَنْبَة**
pleura TA [pl. pleurae] **الجَنْبَة** [ج: جنبات]
pleura costalis TA الجَنْبَةُ الضِّلْعِيَّة
pleura diaphragmatica TA الجَنْبَةُ الحِجابِيَّة
pleura mediastinalis TA الجَنْبَةُ المَنْصِفِيَّة
pleura parietalis TA الجَنْبَةُ الجِدارِيَّة
pleura pericardiaca الجَنْبَةُ التَأْمورِيَّة
pleura pulmonalis TA الجَنْبَةُ الرِّئَوِيَّة
pleura visceralis TA الجَنْبَةُ الحَشَوِيَّة
pleurae [sing. pleura] **جَنْبات** [ف: جَنْبَة]
pleural **جَنْبِيّ**
pleural cavity جَوفُ الجَنْبَة
pleural effusion انْصِبابٌ جَنْبِيّ
pleural mouse فَأْرَةُ الجَنْبَة (كُتْلَةٌ فِبْرينِيَّةٌ جَنْبِيَّة)
pleural rib ضِلْعٌ جَنْبِيَّة
pleural sac (cavitas pleurae) الكِيسُ الجَنْبِيُّ (جوفُ الجنْبة)
pleural space حَيِّزٌ جَنْبِيّ
pleural villi (villi pleurales) الزُّغاباتُ الجَنْبِيَّة
pleurapophyseal (costal) **ضِلْعِيّ**
pleurocentrum **مُجاوِرٌ للفِقْرَة**
pleurodiaphragmatic **جَنْبِيٌّ حِجابِيّ**
pleurodiaphragmatic fold الطَّيَّةُ الجَنْبِيَّةُ الحِجابِيَّة

pleuroesophageal جَنْبِيٌّ مَرِيئِيّ
pleuroesophageal muscle العَضَلَةُ الجَنْبِيَّةُ المَرِيئِيَّة
pleuropericardial جَنْبِيٌّ تأمورِيّ
pleuropericardial canal, pleuropericardial duct
القَناةُ الجَنْبِيَّةُ التّامورِيَّة
pleuropericardial membrane الغشاءُ الجَنْبِيُّ التّامورِيّ
pleuroperitoneal جَنْبِيٌّ صِفاقِيّ
pleuroperitoneal canal القَناةُ الجَنْبِيَّةُ الصِّفاقِيَّة
pleuroperitoneal cavity الجَوفُ الجَنْبِيُّ الصِّفاقِيّ
pleuroperitoneal membrane الغشاءُ الجَنْبِيُّ الصِّفاقِيّ
pleuropulmonary جَنْبِيٌّ رِئَوِيّ
pleurovisceral جَنْبِيٌّ حَشَوِيّ

plexal ضَفيرِيّ
plexiform ضَفيرِيُّ الشَّكل
plexiform layer of cerebellum الطَّبَقَةُ الضَّفيرِيَّةُ الشَّكلِ لِلمُخَيخ
plexiform layer of cerebral cortex الطَّبَقَةُ الضَّفيرِيَّةُ الشَّكلِ لِقِشْرَةِ المُخّ
plexus [pl. plexus] ضَفيرَة؛ ضَفائِر
plexus anserinus (plexus parotideus nervi facialis)
الضَّفيرَةُ الوَزِّيَّة (الضَّفيرَةُ النَّكَفِيَّةُ لِلعَصَبِ الوَجْهِيّ)
plexus aorticus الضَّفيرَةُ الأَبْهَرِيَّة
plexus aorticus abdominalis TA الضَّفيرَةُ الأَبْهَرِيَّةُ البَطْنِيَّة



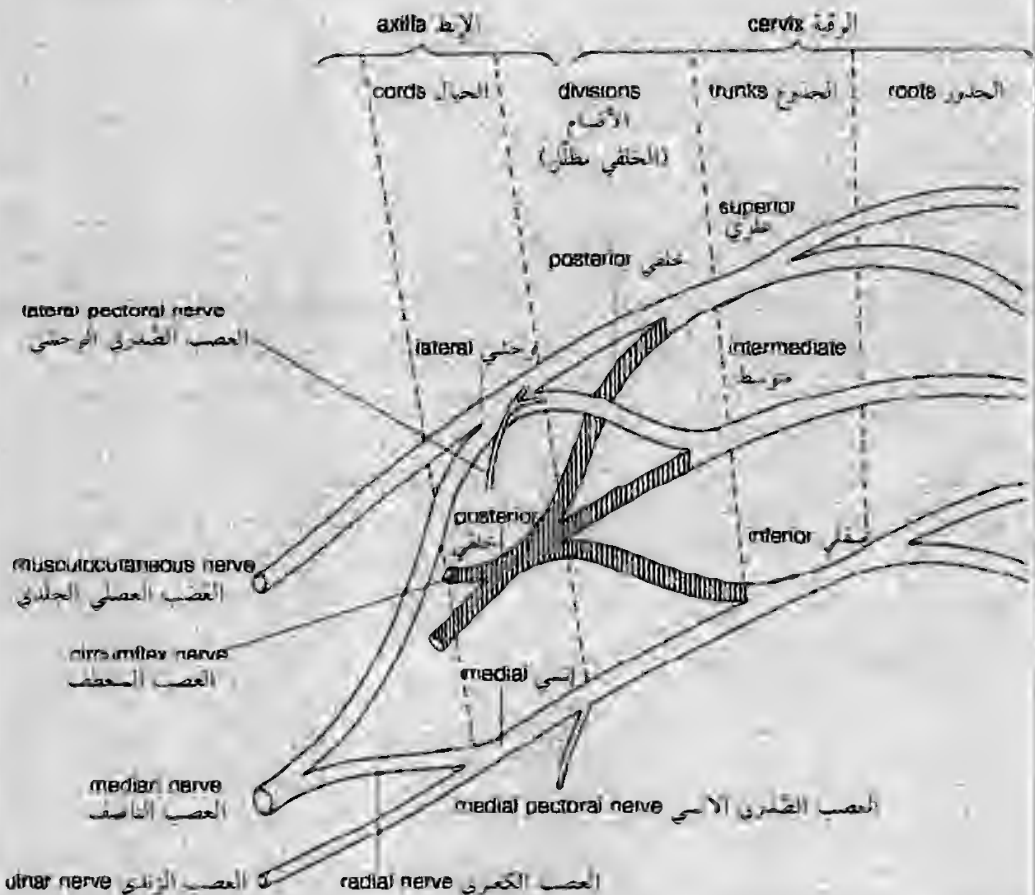

plexus aorticus thoracalis الضَّفيرَةُ الأَبْهَرِيَّةُ الصَّدْرِيَّة

plexus aorticus thoracicus TA الضَّفيرَةُ الأَبْهَرِيَّةُ الصَّدْرِيَّة

plexus arteriae cerebri anterioris الضَّفيرَةُ الشِّرْيانِيَّةُ المُخِّيَّةُ الأَمامِيَّة

plexus arteriae cerebri mediae الضَّفيرَةُ الشِّرْيانِيَّةُ المُخِّيَّةُ المُتَوَسِّطَة

plexus arteriae chorioideae الضَّفيرَةُ الشِّرْيانِيَّةُ المَشيمَوِيَّة

plexus arteriae ovaricae الضَّفيرَةُ الشِّرْيانِيَّةُ المَبيضِيَّة

plexus auricularis posterior الضَّفيرَةُ الأُذَيْنِيَّةُ الخَلْفِيَّة

plexus autonomicus TA الضَّفيرَةُ المُسْتَقِلَّة

plexus axillaris (axillary plexus) الضَّفيرَةُ الإِبْطِيَّة

plexus basilaris TA الضَّفيرَةُ القاعِدِيَّة

plexus brachialis TA الضَّفيرَةُ العَضُدِيَّة

plexus cardiacus TA الضَّفيرَةُ القَلْبِيَّة

plexus cardiacus profundus الضَّفيرَةُ القَلْبِيَّةُ العَميقَة

plexus cardiacus superficialis الضَّفيرَةُ القَلْبِيَّةُ السَّطْحِيَّة

plexus caroticus communis TA الضَّفيرَةُ السُّباتِيَّةُ الأَصْلِيَّة

plexus caroticus externus TA الضَّفيرَةُ السُّباتِيَّةُ الظَّاهِرَة

plexus caroticus internus TA الضَّفيرَةُ السُّباتِيَّةُ الغائِرَة

plexus cavernosi concharum TA الضَّفيرَةُ الكَهْفِيَّةُ المَحارِيَّة

plexus cavernosus الضَّفيرَةُ الكَهْفِيَّة

plexus cavernosus clitoridis الضَّفيرَةُ الكَهْفِيَّةُ البَظْرِيَّة

plexus cavernosus penis الضَّفيرَةُ الكَهْفِيَّةُ القَضيبِيَّة

plexus celiacus TA الضَّفيرَةُ البَطْنِيَّة

plexus cervicalis TA الضَّفيرَةُ الرَّقَبِيَّة

plexus cervicobrachialis الضَّفيرَةُ الرَّقَبِيَّةُ العَضُدِيَّة

plexus chorioideus ventriculi lateralis الضَّفيرَةُ المَشيمَوِيَّةُ للبُطَينِ الجانِبِيّ

plexus chorioideus ventriculi quarti الضَّفيرَةُ المَشيمَوِيَّةُ للبُطَينِ الرَّابِع

plexus chorioideus ventriculi tertii الضَّفيرَةُ المَشيمَوِيَّةُ للبُطَينِ الثَّالِث

plexus choroideus ventriculi lateralis TA الضَّفيرَةُ المَشيمَوِيَّة للبُطَينِ الجانِبِيّ

plexus choroideus ventriculi quarti TA الضَّفيرَةُ المَشيمَوِيَّة للبُطَينِ الرَّابِع

plexus choroideus ventriculi tertii TA الضَّفيرَةُ المَشيمَوِيَّة للبُطَينِ الثَّالِث

plexus coccygeus TA الضَّفيرَةُ العُصْعُصِيَّة

plexus coeliacus TA (celiac plexus) الضَّفيرَةُ البَطْنِيَّة

plexus coronarius cordis anterior TA الضَّفيرَةُ التَّاجِيَّةُ القَلْبِيَّةُ الأَمامِيَّة

plexus coronarius cordis posterior TA الضَّفيرَةُ التَّاجِيَّةُ القَلْبِيَّةُ الخَلْفِيَّة

plexus deferentialis TA الضَّفيرَةُ الأَسْهَرِيَّة

plexus dentalis inferior TA الضَّفيرَةُ السِّنِّيَّةُ السُّفْلِيَّة

plexus dentalis superior TA الضَّفيرَةُ السِّنِّيَّةُ العُلْوِيَّة

plexus entericus TA الضَّفيرَةُ المِعَوِيَّة

plexus esophageus الضَّفيرَةُ المَريئِيَّة

plexus femoralis TA الضَّفيرَةُ الفَخِذِيَّة



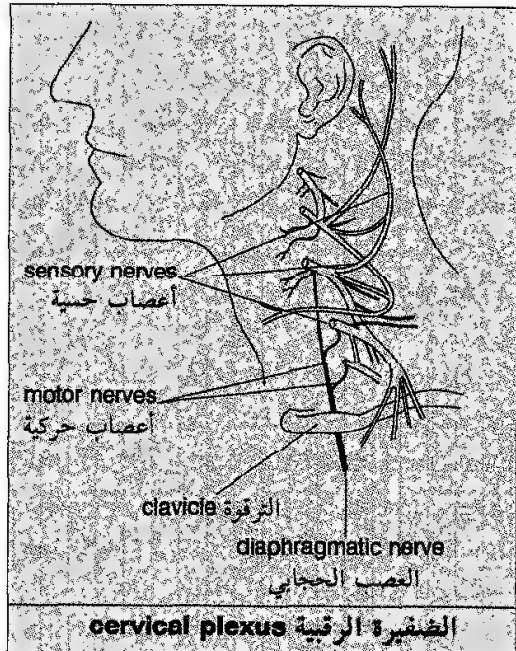

cervical plexus الضفيرة الرقبية

plexus gangliosus ciliaris ضَفيرَةُ العُقْدَةِ الهَدَبِيَّة
plexus gastrici TA الضَّفيرَةُ المَعِدِيَّة
plexus gastricus anterior الضَّفيرَةُ المَعِدِيَّةُ الأَمامِيَّة
plexus gastricus inferior الضَّفيرَةُ المَعِدِيَّةُ السُّفْلِيَّة
plexus gastricus posterior الضَّفيرَةُ المَعِدِيَّةُ الخَلْفِيَّة
plexus gastricus superior الضَّفيرَةُ المَعِدِيَّةُ العُلْوِيَّة
plexus haemorrhoidalis (plexus venosus rectalis) الضَّفيرَةُ الباسورِيَّة (الضَّفيرَةُ الوَريدِيَّةُ المُسْتَقيمِيَّة)
plexus haemorrhoidalis medius (plexus rectalis medii) الضَّفيرَةُ الباسورِيَّة الوُسْطَى (الضَّفيرَةُ المُسْتَقيمِيَّةُ الوُسْطَى)
plexus haemorrhoidalis superior (plexus rectalis *superior*) الضَّفيرَةُ الباسُورِيَّةُ العُلْوِيَّة (الضَّفيرَةُ المُسْتَقيمِيَّةُ العُلْوِيَّة)
plexus hepaticus TA الضَّفيرَةُ الكَبِدِيَّة
plexus hypogastricus الضَّفيرَةُ الخَثَلِيَّة
plexus hypogastricus inferior TA الضَّفيرَةُ الخَثَلِيَّةُ السُّفْلِيَّة
plexus hypogastricus superior TA الضَّفيرَةُ الخَثَلِيَّةُ العُلْوِيَّة
plexus iliaci TA الضَّفائِرُ الحَرْقَفِيَّة
plexus *iliacus externus* الضَّفيرَةُ الحَرْقَفِيَّةُ الظَّاهِرَة
plexus inguinalis الضَّفيرَةُ الأُرْبِيَّة
plexus intermesentericus TA الضَّفيرَةُ بَينَ المَساريقِيَّة
plexus jugularis الضَّفيرَةُ الوِداجِيَّة
plexus lienalis TA الضَّفيرَةُ الطِّحالِيَّة
plexus lingualis الضَّفيرَةُ اللِّسانِيَّة
plexus lumbalis TA, plexus lumbaris TA الضَّفيرَةُ القَطَنِيَّة
plexus lumbosacralis TA الضَّفيرَةُ القَطَنِيَّةُ العَجُزِيَّة
plexus lymphaticus axillaris الضَّفيرَةُ اللِّمْفِيَّةُ الإِبْطِيَّة
plexus lymphaticus TA الضَّفيرَةُ اللِّمْفِيَّة
plexus mammarius الضَّفيرَةُ الثَّدْيِيَّة
plexus mammarius internus الضَّفيرَةُ الثَّدْيِيَّةُ الغَائِرَةُ
plexus maxillaris externus (plexus of facial artery) الضَّفيرَةُ الفَكِّ-عُلْوِيَّةُ الظَّاهِرَة (ضَفيرَةُ الشِّرْيان الوَجْهِيّ)

plexus maxillaris internus الضَّفيرَةُ الفَكِّ-عُلْوِيَّةُ الغائِرَة
plexus meningeus الضَّفيرَةُ السِّحائِيَّة
plexus myentericus TA الضَّفيرَةُ العَضَلِيَّةُ المِعَوِيَّة
plexus mesentericus inferior TA الضَّفيرَةُ المَساريقيَّةُ السُّفْلِيَّة
plexus mesentericus superior TA الضَّفيرَةُ المَساريقِيَّةُ العُلْوِيَّة
plexus nervorum spinalium TA ضَفيرَةُ العَصَبِ النُّخاعِيّ
plexus occipitalis الضَّفيرَةُ القَذالِيَّة
plexus oesophagealis الضَّفيرَةُ المَريئِيَّة
plexus oesophageus anterior الضَّفيرَةُ المَريئِيَّةُ الأَمامِيَّة
plexus oesophageus posterior الضَّفيرَةُ المَريئِيَّةُ الخَلْفِيَّة
plexus of facial artery ضَفيرَةُ الشِّرْيانِ الوَجْهِيّ
plexus of Raschkow ضَفيرَةُ راشكوف (في الحليمات السنية)
plexus of spinal nerves ضَفيرَةُ الأَعْصابِ النُّخاعِيَّة
plexus ophthalmicus الضَّفيرَةُ العَينِيَّة
plexus ovaricus TA الضَّفيرَةُ المَبيضِيَّة
plexus pampiniformis TA الضَّفيرَةُ المِحْلاَقِيَّة
plexus pancreaticus TA الضَّفيرَةُ البَنْكِرْياسِيَّة
plexus parotideus nervi facialis TA الضَّفيرَةُ النَّكَفِيَّةُ للعَصَبِ الوَجْهِيّ
plexus pelvinus TA (plexus hypogastricus inferior TA) الضَّفيرَةُ الحَوضِيَّة (الضَّفيرَةُ الخَثَلِيَّةُ السُّفْلِيَّة)
plexus periarterialis TA الضَّفيرَةُ المُحيطَةُ بالشِّرْيانِ
plexus pharyngealis TA, plexus pharyngeus TA الضَّفيرَةُ البُلْعُومِيَّة
plexus pharyngeus ascendens الضَّفيرَةُ البُلْعُومِيَّةُ الصَّاعِدَة
plexus pharyngeus nervi vagi TA الضَّفيرةُ البُلْعُومِيَّةُ لعَصَبِ المُبْهَم
plexus phrenicus الضَّفيرَةُ الحِجابِيَّة

plexus popliteus الضَّفيرَةُ المَأْبِضِيَّة
plexus prostaticus TA الضَّفيرَةُ البرُوسْتاتِيَّة
plexus pterygoideus TA الضَّفيرَةُ الجَناحِيَّة
plexus pudendalis الضَّفيرَةُ الفَرْجِيَّة
plexus pulmonalis anterior الضَّفيرَةُ الرِّئَوِيَّةُ الأَمامِيَّة
plexus pulmonalis TA الضَّفيرَةُ الرِّئَوِيَّة
plexus pulmonalis posterior الضَّفيرَةُ الرِّئَوِيَّةُ الخَلْفِيَّة
plexus rectalis medius TA الضَّفيرَةُ المُسْتَقيمِيَّةُ المُتَوَسِّطَة
plexus rectalis superior TA الضَّفيرَةُ المُسْتَقيمِيَّةُ العُلْوِيَّة
plexus sacralis TA الضَّفيرَةُ العَجُزِيَّة
plexus renalis TA الضَّفيرَةُ الكُلَوِيَّة
plexus sacralis anterior الضَّفيرَةُ العَجُزِيَّةُ الأَمامِيَّة
plexus sacralis medius الضَّفيرَةُ العَجُزِيَّةُ المُتَوَسِّطَة
plexus spermaticus الضَّفيرَةُ المَنَوِيَّة
plexus subclavius TA الضَّفيرَةُ تَحْتَ التَّرْقُوَة
plexus submucosus TA الضَّفيرَةُ تَحْتَ المُخاطِيَّة
plexus subserosus TA الضَّفيرَةُ تَحْتَ المَصْلِيَّة
plexus suprarenalis TA الضَّفيرَةُ الكُظْرِيَّة
plexus sympathici (plexus autonomici) الضَّفيرَةُ الوُدِّيَّة (الضَّفيرَةُ المُسْتَقِلَّة)
plexus temporalis superficialis الضَّفيرَةُ الصُّدْغِيَّةُ السَّطْحِيَّة
plexus testicularis TA الضَّفيرَةُ الخُصْوِيَّة
plexus thyreoideus impar TA لضَّفيرَةُ الدَّرَقِيَّةُ المُفْرَدَه
plexus thyreoideus inferior الضَّفيرَةُ الدَّرَقِيَّةُ السُّفْلِيَّة
plexus thyreoideus superior الضَّفيرَةُ الدَّرَقِيَّةُ العُلْوِيَّة
plexus thyroideus impar TA الضَّفيرَةُ الدَّرَقِيَّةُ المُفْرَدَة
plexus tympanicus (Jacobsoni) الضَّفيرَةُ الطَّبْلِيَّة (الجاكوبسونية)
plexus tympanicus TA الضَّفيرَةُ الطَّبْلِيَّة
plexus uretericus TA الضَّفيرَةُ الحالِبِيَّة
plexus uterovaginalis TA الضَّفيرَةُ الرَّحِمِيَّةُ المَهْبِلِيَّة
plexus vasculosus TA الضَّفيرَةُ الوِعائِيَّة
plexus venosi vertebrales interni (anterior et posterior) الضَّفيرَتانِ الوَريدِيَّتانِ الفِقْرِيَّتانْ الغائِرَتان (الأَمامِيَّةُ والخَلْفِيَّة)
plexus venosi vertebralis anterioris الضَّفرَةُ الوَريدِيَّةُ الفِقْرِيَّةُ الأَمامِيَّة
plexus venosi vertebralis externus posterior الضَّفيرَةُ الوَريدِيَّةُ الفِقْرِيَّةُ الظَّاهِرَةُ الخلفية
plexus venosi vertebralis internus anterior الضَفائِرُ الوَريدِيَّةُ الفِقْرِيَّة الغائِرَةُ الأَمامِيَّة
plexus venosi vertebralis internus posterior الضَّفائِرُ الوَريدِيَّةُ الفِقْرِيَّةُ الغائرة الخَلْفِيَّة
plexus venosus areolaris TA الضَّفيرَةُ الوَريدِيَّةُ الهالِيَّة
plexus venosus canalis hypoglossi TA الضَّفيرَةُ الوَريدِيَّةُ للنَّفَقِ تَحْتَ اللِّسانِ
plexus venosus caroticus internus TA الضَّفيرَةُ الوَريدِيَّةُ للسُّباتِيِّ الغائِر
plexus venosus foraminis ovalis TA الضَّفيرَةُ الوَريدِيَّةُ للثُّقْبَةِ البَيْضَوِيَّة
plexus venosus mamillae (plexus venosus areolaris) الضَّفيرَةُ الوَريدِيَّةُ الثَّدْيِيَّةُ الهالِيَّة (الضَّفيرَةُ الوَريدِيَّةُ الهالِيَّة)
plexus venosus TA الضَّفيرَةُ الوَريدِيَّة
plexus venosus prostaticus TA الضَّفيرَةُ الوَريدِيَّةُ البرُوسْتاتِيَّة
plexus venosus rectalis TA الضَّفيرَةُ الوَريدِيَّةُ المُسْتَقيمِيَّة
plexus venosus sacralis TA لضَّفيرَةُ الوَريدِيَّةُ العَجُزِيَّة.
plexus venosus suboccipitalis TA الضَّفيرَةُ الوَريدِيَّةُ تَحْتَ القَذالِيَّة
plexus venosus uterinus TA الضَّفيرَةُ الوَريدِيَّةُ الرَّحِمِيَّة
plexus venosus vaginalis TA الضَفيرَةُ الوَريدِيَّةُ المَهْبِلِيَّة
plexus venosus vesicalis TA الضَفيرةُ الوَريدِيَّهُ المَثانِيَّه
plexus vertebralis TA الضَّفيرَةُ الفِقْرِيَّة
plexus vesicale TA, plexus vesicalis الضَّميرَةُ المَثانِيَّه
plexus visceralis et vascularis TA الضَّفائِرُ الحَشَوِيَّةُ والوِعائِيَّة

plexus visceralis TA الضَّفيرَةُ الحَشَوِيَّة

plica TA [pl. plicae] **ثَنْيَة** [ج: ثَنَيات]

plica aryepiglottica TA الثَّنْيَةُ الطِرْجِهالِيَّةُ اللِّسانَ-مِزْمارِيَّة

plica axillaris anterior TA الثَّنْيَةُ الإِبْطِيَّةُ الأَمامِيَّة

plica axillaris posterior TA الثَّنْيَةُ الإِبْطِيَّةُ الخَلْفِيَّة

plica cecalis vascularis TA الثَّنْيَةُ الأَعْوَرِيَّةُ الوِعائِيَّة

plica chordae tympani TA ثَنْيَةُ الحَبْلِ الطَّبْلِيّ

plica choroidea الثَّنْيَةُ المَشِيمَوِيَّة (للدماغ)

plica cordae utero-inguinalis (ligamentum teres uteri) الثَّنياتُ الحَبْلِيَّةُ الرَّحِمِيَّةُ الأُرْبِيَّة (الرِّباطُ المُدَوَّرُ الرَّحِمِيّ)

plica duodenalis inferior TA الثَّنْيَةُ الاِثْناعَشَرِيَّةُ السُّفْلِيَّة

plica duodenalis superior TA الثَّنْيَةُ الاِثْناعَشَرِيَّةُ العُلْوِيَّة

plica duodenojejunalis TA الثَّنْيَةُ الاِثْناعَشَرِيَّةُ الصّائِمِيَّة

plica duodenomesocolica TA الثَّنْيَةُ الاِثْناعَشَرِيَّةُ المَسارِيقِيَّةُ القُولُونِيَّة

plica epigastrica peritonaei الثَّنْيَةُ الشُّرْسُوفِيَّةُ الصِّفاقِيَّة

plica fimbriata TA الثَّنْيَةُ الخَمَلِيَّة (في اللسان)

plica gastropancreatica TA الثَّنْيَةُ المَعِدِيَّةُ البَنْكِرِياسِيَّة

plica glossoepiglottica lateralis TA الثَّنْيَةُ اللِّسانِيَّةُ اللِّسانَ-مِزْمارِيَّةُ الوَحْشِيَّة

plica glossoepiglottica mediana الثَّنْيَةُ اللِّسانِيَّةُ اللِّسانَ-مِزْمارِيَّةُ النّاصِفَة

plica hepatopancreatica TA الثَّنْيَةُ الكَبِدِيَّةُ البَنْكِرِياسِيَّة

plica hypogastrica الثَّنْيَةُ الخَثَلِيَّة

plica ileocaecalis TA, plica ileocecalis TA الثَّنْيَةُ اللَّفائِفِيَّةُ الأَعْوَرِيَّة

plica incudis الثَّنْيَةُ السَّنْدانِيَّة

plica interarytenoidea TA الثَّنْيَةُ بَينَ الطِّرْجِهالِيَّتَيْن

plica interdigitalis الثَّنْيَةُ بَينَ الإِصْبَعَيْن

plica interureterica TA الثَّنْيَةُ بَينَ الحالِبَيْن

plica lacrimalis (Hasneri) الثَّنْيَةُ الدَّمْعِيَّةُ الهاسنرِيَّة

plica lacrimalis TA الثَّنْيَةُ الدَّمْعِيَّة

plica longitudinalis duodeni TA الثَّنْيَةُ الطُّولانِيَّةُ الاِثْناعَشَرِيَّة

plica mallearis anterior membranae tympani TA الثَّنْيَةُ المِطْرَقِيَّةُ الأَمامِيَّةُ للغِشاءِ الطَّبْلِيّ

plica mallearis anterior tunicae mucosae cavitatis tympanicae TA الثَّنْيَةُ المِطْرَقِيَّةُ الأَمامِيَّةُ لِلغِلالَةِ المُخاطِيَّةِ للكَهْفِ الطَّبْلِيّ

plica mallearis posterior membranae tympani TA الثَّنْيَةُ المِطْرَقِيَّةُ الخَلْفِيَّةُ للغِشاءِ الطَّبْلِيّ

plica mallearis posterior tunicae mucosae cavitatis tympanicae TA الثَّنْيَةُ المِطْرَقِيَّةُ الخَلْفِيَّةُ لِلغِلالَةِ المُخاطِيَّةِ للكَهْفِ الطَّبْلِيّ

plica malleolaris anterior membranae tympani الثَّنْيَةُ المِطْرَقِيَّةُ الأَمامِيَّةُ للغِشاءِ الطَّبْلِيّ

plica malleolaris anterior tunicae mucosae tympanicae الثَّنْيَةُ المِطْرَقِيَّةُ الأَمامِيَّةُ للغِلالَةِ المُخاطِيَّةِ الطَّبْلِيَّة

plica malleolaris posterior membranae tympani الثَّنْيَةُ المِطْرَقِيَّةُ الخَلْفِيَّةُ للغِشاءِ الطَّبْلِيّ

plica malleolaris posterior tunicae mucosae tympanicae الثَّنْيَةُ المِطْرَقِيَّةُ الخَلْفِيَّةُ للغِلالَةِ المُخاطِيَّةِ الطَّبْلِيَّة

plica membranae tympani externa anterior الثَّنْيَةُ الأَمامِيَّةُ الظّاهِرَةُ للغِشاءِ الطَّبْلِيّ

plica membranae tympani externa posterior الثَّنْيَةُ الخَلْفِيَّةُ الظّاهِرَةُ للغِشاءِ الطَّبْلِيّ

plica mucosa الثَّنْيَةُ المُخاطِيَّة

plica nervi laryngei ثَنْيَةُ العَصَبِ الحَنْجَرِيّ

plica palpebronasalis TA الثَّنْيَةُ الجَفْنِيَّةُ الأَنْفِيَّة

plica paraduodenalis TA الثَّنْيَةُ المُجاوِرَةُ للاِثْناعَشَرِيّ

plica pubovesicalis الثَّنْيَةُ العانِيَّةُ المَثانِيَّة

plica recti الثَّنْيَةُ المُسْتَقيمِيَّة

plica rectouterina (Douglasi) الثَّنْيَةُ المُسْتَقِيمِيَّةُ الرَّحِمِيَّةُ الدُّوغلاسِيَّة

plica rectouterina TA الثَّنْيَةُ المُسْتَقِيمِيَّةُ الرَّحِمِيَّة

plica salpingopalatina TA الثَّنْيَةُ النَّفِيرِيَّةُ الحَنَكِيَّة

plica salpingopharyngea TA الثَّنيَةُ النَّفيريَّةُ البُلعوميَّة
plica semilunaris conjunctivae TA الثَّنيَةُ الهِلاَلِيَّةُ المُلْتَحِمِيَّة
plica semilunaris TA الثَّنيَةُ الهِلاَلِيَّة
plica serosa الثَّنيَةُ المَصْلِيَّة
plica sigmoidea coli الثَّنيَةُ السِّينيَّةُ القُولُونِيَّة
plica spiralis TA الثَّنيَةُ الحَلَزُونِيَّة
plica stapedis TA الثَّنيَةُ الرِّكابِيَّة
plica sublingualis TA الثَّنيَةُ تَحْتَ اللِّسانِ
plica synovialis infrapatellaris TA الثَّنيَةُ الزَّلِيلِيَّةُ تَحْتَ الرَّضَفَة
plica synovialis TA الثَّنيَةُ الزَّلِيلِيَّة
plica synovialis patellaris الثَّنيَةُ الزَّلِيلِيَّةُ الرَّضَفِيَّة
plica triangularis TA الثَّنيَةُ المُثَلَّثِيَّة (في الحنك)
plica umbilicalis lateralis TA الثَّنيَةُ السُّرِّيَّةُ الوَحْشِيَّة
plica umbilicalis media الثَّنيَةُ السُّرِّيَّةُ النَّاصِفة
plica umbilicalis medialis TA الثَّنيَةُ السُّرِّيَّةُ الإنْسِيَّة
plica umbilicalis mediana TA الثَّنيَةُ السُّرِّيَّةُ النَّاصِفَة
plica ureterica الثَّنيَةُ الحالِبِيَّة
plica venae cavae sinistrae TA ثَنْيَةُ الوَرِيدِ الأَجْوَفِ الأَيْسَر
plica vesicalis transversa TA الثَّنيَةُ المَثانِيَّةُ المُسْتَعْرِضَة
plica vestibularis TA الثَّنيَةُ الدِّهْلِيزِيَّة
plica vocalis TA الثَّنيَةُ الصَّوتِيَّة
plicae [sing. plica] **ثَنْيات** [مف: ثَنْيَة]
plicae adiposae pleurae الثَّنْياتُ الشَّحْمِيَّةُ الجَنَبِيَّة
plicae alares TA الثَّنياتُ الجَناحِيَّة
plicae ampullares tubae uterinae الثَّنياتُ الأُمْبُولِيَّةُ البُوقِيَّة
plicae cecales TA الثَّنْياتُ الأَعْوَرِيَّة
plicae ciliares TA الثَّنياتُ الهَدَبِيَّة
plicae circulares (Kerckringi) الثَّنياتُ الدَّائِرِيَّةُ لِكِيركرنغ (في الأمعاء)
plicae circulares TA الثَّنياتُ الدَّائِرِيَّة (في الأمعاء)
plicae conniventes الثَّنياتُ الضَّامَّة (في الأمعاء)
plicae gastricae TA الثَّنياتُ المَعِدِيَّة
plicae gastropancreaticae الثَّنياتُ المَعِدِيَّةُ البَنْكِرْياسِيَّة
plicae iridis TA الثَّنياتُ القُزَحِيَّة
plicae isthmicae tubae uterinae الثَّنياتُ البَرْزَخِيَّةُ البُوقِيَّة
plicae palatinae transversae TA الثَّنياتُ الحَنَكِيَّةُ المُسْتَعْرِضَة
plicae palmatae TA الثَّنياتُ الخُوصِيَّة (في عُنُقِ الرَّحِم؛ الخُوص: ورق النخل)
plicae semilunares coli TA الثَّنياتُ الهِلاَلِيَّةُ القُولُونِيَّة
plicae transversales recti TA الثَّنياتُ المُسْتَقِيمِيَّةُ المُسْتَعْرِضَة
plicae tubariae tubae uterinae TA الثَّنياتُ الأُنْبوبِيَّةُ البُوقِيَّة
plicae tunicae mucosae vesicae biliaris TA, plicae tunicae mucosae vesicae felleae TA ثَنْياتُ الغِلاَلَةِ المُخاطِيَّةِ للمَرارَة
plicae vaginae الثَّنياتُ المَهْبِلِيَّة
plicae villosae gastris, plicae villosae ventriculi الثَّنياتُ الزُّغابِيَّةُ المَعِدِيَّة
plicate **1. مُتَغَضِّن 2. يُغَضِّن**
plication **1. ثَنْيَة 2. تَغْضِين**
plumula **الزَّفائِف** (بنية تشريحية دماغية)
pluri- سابقة بمعنى **عَديد؛ مُتَعَدِّد**
pluriorificial **مُتَعَدِّدَةُ الفُوهَات**
pluriseptate **مُتَعَدِّدُ الحَواجِز**
pneumal **رِئَوِيّ**
pneumatic **هَوائِيّ**
pneumatic bone (os pneumaticum TA) عَظْمٌ هَوائِيّ
pneumatic mastoid, pneumatized mastoid الخُشَّاءُ المُهَوَّى
pneumato- سابقة بمعنى **الرِّئَة**
pneumatoenteric **رِئَوِيٌّ مِعَوِيّ**
pneumatoenteric recess, pneumoenteric recess الرَّدْبُ الرِّئَوِيُّ المِعَوِيّ
pneumocardial **رِئَوِيٌّ قَلْبِيّ**

pneumogastric **رِئَوِيٌّ مَعِدِيّ**
pneumogastric nerve (vagus) العَصَبُ الرِّئَوِيُّ المَعِدِيّ (المُبْهَم)
pneumotaxic center **مَرْكَزٌ مُنَظِّمٌ للتَّنَفُّس**
pod- سابقة بمعنى **القَدَم**
podex **الدُّبُر**
podia [sing. podium] **أَقْدام** [ف: قَدَم]
pogonion **الذُّقَيْنَى**
point **نُقْطَة**
point A (subspinale) النُّقْطَة A (النُّقْطَةُ تَحْتَ الشَّوكَة)
point Ar (articulare) النُّقْطَةُ Ar (الفُصَيْلَى) (نقطة في التصوير الشعاعي للقحف)
point B (supramentale) النُّقْطَةُ B (النُّقْطَة فَوقَ الذُّقَيْنَى)
point Ba (basion) النُّقْطَةُ Ba (القُوَيعِدَة)
point Bo (Bolton point) النُّقْطَةُ Bo (نُقْطَةُ بولتون) (نقطة على القحف في القياسات البشرية)
point of convergence نُقْطَةُ التَّقارُب
point of direction نُقْطَةُ الاتِّجاه
point Z النُّقْطَةُ Z (على القحف في القياسات البشرية)
Poirier's line **خَطُّ بوارييه**
polar **قُطْبِيّ**
polar zone المِنْطَقَةُ القُطْبِيَّة
polarized light **ضَوْءٌ مُسْتَقْطَب**
poli [pl. polus] **قُطْبان؛ أَقْطاب** [ف: قُطْب]
poli lienalis inferior et superior القُطْبانِ العُلْوِيُّ والسُّفْلِيُّ للطِّحال
polished surface **سَطْحٌ مَصْقول**
pollex TA [pl. pollices] **إِبهامُ اليَد** [ج: أَباهِم]
polster **نَبْوَة** (النَّبْوَة: الارتفاع والنتوء)
polus TA [pl. poli] **قُطْب** [ث: قُطْبان، ج: أَقْطاب]
polus anterior bulbi oculi TA القُطْبُ الأَمامِيُّ للمُقْلَة
polus anterior lentis TA القُطْبُ الأَمامِيُّ للعَدَسَة
polus frontalis hemispherii cerebri TA القُطْبُ الجَبْهِيُّ لِنِصْفِ الكُرَةِ المُخِّيّ
polus occipitalis hemispherii cerebri TA القُطْبُ القَذالِيُّ لِنِصْفِ الكُرَةِ المُخِّيّ
polus posterior bulbi oculi TA القُطْبُ الخَلْفِيُّ للمُقْلَة
polus posterior lentis TA القُطْبُ الخَلْفِيُّ للعَدَسَة
polus *renalis inferior et superior* القُطْبانِ العُلْوِيُّ والسُّفْلِيُّ للكُلْيَة
polus temporalis hemispherii cerebri TA القُطْبُ الصُّدْغِيُّ لِنِصْفِ الكُرَةِ المُخِّيّ
Polyak layer **طَبَقَةُ بولياك** (طبقة الخلايا المستعرضة للشبكية)
poly- سابقة بمعنى **عديد؛ مُتَعَدِّد**
polyaxial joint (spheroidal joint) **مَفْصِلٌ عَديدُ المَحاوِر** (مَفْصِلٌ كُرَوِيّ)
polymorphic **مُتَعَدِّدُ الأَشْكال**
polymorphic layer of cerebral cortex الطَّبَقَةُ المُتَعَدِّدَةُ الأَشْكالِ لِقِشْرَةِ المُخّ
polymorphic nucleus نَواةٌ عَديدَةُ الأَشْكال
polypneic center **مَرْكَزٌ مُسَرِّعٌ للتَّنَفُّس**
polyptychic gland **غُدَّةٌ مُتَعَدِّدَةُ الطَّبَقات**
polystomatous **مُتَعَدِّدُ الفُوهات**
pomum adami **تُفّاحَةُ آدَم؛ حَرْقَدَة**
ponderal index **المَنْسَبُ الوَزْنِيّ** (منسب كتلة الجسم)
pons [pl. pontes] **جِسْر** [ج: جُسور]
pons cerebelli الجِسْرُ المُخَيخِيّ
pons hepatis جِسْرُ الكَبِد
pons-oblongata البَصَلَةُ الجِسْرِيَّة
pons varolii جِسْرُ فارول (الجِسْر)
pontes [sing. pons] **جُسور** [ف: جِسْر]
pontibrachium (pedunculus cerebellaris medius) **السُّوَيقَةُ المُخَيخِيَّةُ الوُسْطَى**
ponticular **جُسَيْرِيّ**
ponticuli [sing. ponticulus] **جُسَيْرات** [ف: جُسَير]
ponticulus **جُسَير**
ponticulus auriculae جُسَيْرُ الأُذُن
ponticulus promontorii جُسَيْرُ الطَّنَف
pontil, pontile, pontine **جِسْرِيّ**
pontine cistern الصِّهْريجُ الجِسْرِيّ
pontine nuclei النَّوَى الجِسْرِيَّة
pontine nucleus of trigeminal nerve النَّواةُ الجِسْرِيَّةُ

للعَصَبِ الثُّلاثيِّ التَّوائِم

pontis جِسْرِيّ

pontobulbar جِسْرِيٌّ بَصَلِيّ

pontobulbar nucleus النَّواةُ الجِسْرِيَّةُ البَصَلِيَّة

pontocerebellar جِسْرِيٌّ مُخَيخِيّ

pontocerebellar projection الإِسْقاطُ الجِسْرِيُّ المُخَيخِيّ

pontocerebellar recess الرَّدْبُ الجِسْرِيُّ المُخَيخِيّ

pontocerebellar tract السَّبِيلُ الجِسْرِيُّ المُخَيخِيّ

pontomedullary جِسْرِيٌّ بَصَلِيّ

pontomesencephalic جِسْرِيٌّ دِماغِيٌّ مُتَوَسِّطِيّ

pontoon عُرْوَةٌ مِعَوِيَّة

pontopeduncular جِسْرِيٌّ سُوَيقِيّ

pontoreticulospinal tract السَّبِيلُ الجِسْرِيُّ الشَّبَكِيُّ النُّخاعِيّ

poples TA المَأْبِض

popliteal مَأْبِضِيّ

popliteal arch (ligamentum popliteum arcuatum TA) القَوسُ المَأْبِضِيَّة (الرِّباطُ المَأْبِضِيُّ المُقَوَّس)

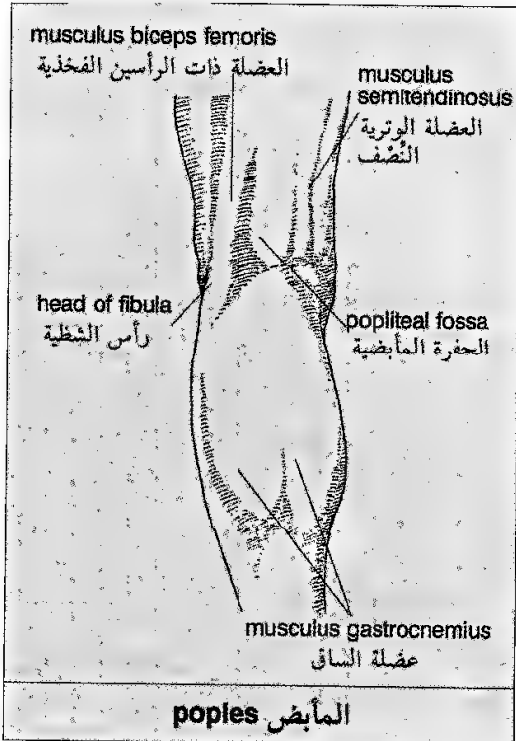

poples المأبض

popliteal artery الشِّرْيانُ المَأْبِضِيّ

popliteal cavity (fossa poplitea) الجَوفُ المَأْبِضِيّ (الحُفْرَةُ المَأْبِضِيَّة)

popliteal fossa الحُفْرَةُ المَأْبِضِيَّة

popliteal fossa of tibia (area intercondylaris posterior tibiae) الحُفْرَةُ للظُّنبوب (الباحَةُ الخَلْفِيَّةُ بَينَ لُقْمَتَي الظُّنبوب)

popliteal groove التَّلَمُ المَأْبِضِيّ

popliteal incisure (fossa intercondylaris femoris) الثُّلْمَةُ المَأْبِضِيَّة (الحُفْرَةُ بَينَ لُقْمَتي الفَخِذِيّ)

popliteal line of femur الخَطُّ المَأْبِضِيُّ الفَخِذِيّ

popliteal line of tibia الخَطُّ المَأْبِضِيُّ الظُّنْبوبِيّ

popliteal muscle العَضَلَةُ المَأْبِضِيَّة

popliteal notch (fossa intercondylaris femoris) الثُّلْمَةُ المَأْبِضِيَّة (الحُفْرَةُ بَينَ لُقْمَتَي الفَخِذ)

popliteal plane of femur (facies poplitea femoris) السَّطْحُ المَأْبِضِيُّ لِعَظْمِ الفَخِذِ (الوَجْهُ المَأْبِضِيُّ لعَظْمِ الفَخِذ)

popliteal plexus (plexus popliteus) الضَّفِيرَةُ المَأْبِضِيَّة

popliteal space (fossa poplitea) الحَيِّزُ المَأْبِضِيّ (الحُفْرَةُ المَأْبِضِيَّة)

popliteal triangle of femur المُثَلَّثُ المَأْبِضِيُّ للفَخِذ

popliteal vein الوَرِيدُ المَأْبِضِيّ

popliteus (1. popliteal 2. musculus popliteus) 1. مَأْبِضِيّ 2. العَضَلَةُ المَأْبِضِيَّة

pore مَسَمّ

pore of sweat duct (porus sudoriferus) مَسَمُّ القَناةِ العَرَقِيَّة (مَسَمٌّ عَرَقِيّ)

pori [sing. porus] مَسامّ [ف: مَسَمّ]

porion السُّمَيْمَى (نقطة قحفية في القيسات البشرية)

porta TA [pl. portae] بَاب [ج: أبواب]

porta hepatis TA بَابُ الكَبِد

porta vestibuli بَابُ الدِّهْلِيز

portacaval بَابِيٌّ أَجْوَفِيّ

portacaval shunt تَحْوِيلَةٌ بَابِيَّةٌ أَجْوَفِيَّة

portal بَابِيّ

portal canal النَّفَقُ البابِيّ (تمر فيه الأوردة البابية والشريان الكبدي)
portal circulation الدَّوَرانُ البابِيّ
portal fissure (porta hepatis) الشَّقُّ البابِيّ (بابُ الكَبِد)
portal lobule الفُصَيصُ البابِيّ
portal system الجِهازُ البَابِيّ
portal tract السَّبِيلُ البَابِيّ
portal vein وَرِيدُ الباب
portal venography تَصْويرُ الوَرِيدِ البابِيّ
portio [pl. portiones], portion قِسْم [ج: أقسام]
portio dura paris septimi (nervus facialis) العَصَبُ الوَجْهِيّ
portio supravaginalis cervicis TA القِسْمُ فَوقَ المَهْبِلِ لعُنُقِ الرَّحِم
portio vaginalis cervicis TA القِسْمُ المَهْبِلِيُّ لعُنُقِ الرَّحِم
portiones [sing. portio] أَقْسام [ف: قِسْم]
portligature ماسِكَةُ الرِّبْطَة
porus TA [pl. pori] مَسَمّ [ج: مَسامّ]
porus acusticus externus TA المَسَمُّ السَّمْعِيُّ الظَّاهِر
porus acusticus externus osseus TA المَسَمُّ السَّمْعِيُّ العَظْمِيُّ الظَّاهِر
porus acusticus internus TA المَسَمُّ السَّمْعِيُّ الغائِر
porus acusticus internus osseus TA المَسَمُّ السَّمْعِيُّ العَظْمِيُّ الغائِر
porus gustatorius TA مَسَمٌّ ذَوقِيّ
porus opticus مَسَمُّ المُقْلَة
porus sudoriferus TA مَسَمٌّ عَرَقِيّ
post- سابقة بمعنى خَلْف
post central gyrus التَّلْفيفُ خَلْفَ المَرْكَزِيّ
post-dam area بَاحَةُ السَّدِّ الخَلْفِيّ
post-tarsal خَلْفَ الجَفْن
post-tecta خَلْفَ الاثْناعَشَرِيّ
post-tibial خَلْفَ الظُّنْبُوب
postacetabular خَلْفَ الحُقّ
postanal خَلْفَ الشَّرْج

postanal pit (fovea coccygea) الوَهْدَةُ خَلْفَ الشَّرَج (النُّقْرَةُ العُصْعُصِيَّة)
postauditory process (*postmeatal process of temporal* bone) النَّاتِئُ خَلْفَ الأُذُن (النَّاتِئُ خَلْفَ الصِّماخِ للعَظْمِ الصُّدْغِيّ)
postaural خَلْفَ صيوانِ الأُذُن
postaurale الخُتَيْرَى (نقطة تشريحية)
postauricular خَلْفَ صيوانِ الأُذُن
postaxial خَلْفَ المِحْوَر
postaxial muscle العَضَلَةُ خَلْفَ مِحْوَرِ الطَّرَف
postaxillary line الخَطُّ الإِبْطِيُّ الخَلْفِيّ
postbrachial عَضُدِيٌّ خَلْفِيّ
postbrachium (brachium colliculi inferioris) عَضُدُ الأُكَيمَةِ السُّفْلِيَّة
postbuccal خَلْفَ الشِّدْق
postbulbar خَلْفَ البَصَلَة
postcanine خَلْفَ النَّاب [أسنان]
postcapillary venule الوُرَيدُ التَّالي للشُّعَيرات
postcava (vena cava inferior) الأَجْوَفُ السُّفْلِيّ
postcaval متعلق بالأَجْوَفِ السُّفْلِيّ
postcecal 1. خَلْفَ الأَعْوَر (في القولون) 2. بَعْدَ الأَعْوَر
postcentral تالٍ للمَرْكَزِيّ؛ خَلْفَ المَرْكَزِيّ
postcentral area الباحَةُ التَّالِيَةُ للتَّلَمِ المَرْكَزِيّ
postcentral fissure (sulcus postcentralis) الشَّقُّ خَلْفَ المَرْكَزِيّ (التَّلَمُ خَلْفَ المَرْكَزِيّ)
postcentral gyrus التَّلْفيفُ خَلْفَ المَرْكَزِيّ
postcentralis (postcentral fissure) الشَّقُّ خَلْفَ المركزي
postchiasmatic تالٍ للتَّصالُبَة؛ خَلْفَ التَّصالُبَة
postchiasmatic eminence البارِزَةُ التَّالِيَةُ للتَّصالُبَة
postcisterna (cisterna cerebellomedullaris) الصُّهْرِيجُ الخَلْفِيّ (الصِّهريجُ المُخَيخِيُّ البَصَلِيّ)
postclavicular خَلْفَ التَّرْقُوَة
postclimacteric تالٍ للإياس
postcommunical خَلْفَ المُوَصِّلَة
postcondylar خَلْفَ اللُّقْمَة
postcondylar notch الثُّلْمَةُ خَلْفَ اللُّقْمَة
postcondylare القُذَيْلَى

postcordial قَلْبِيٌّ خَلْفِيّ
postcornu (cornu posterius ventriculi lateralis) القَرْنُ الخَلْفِيّ للبُطَيْن الجَانِبيّ
postcostal خَلْفَ الضِّلْع
postcranial 1. تَحْتَ القِحْف (في الإنسان) 2. خَلْفَ القِحْف (في الحيوان)
postcricoid خَلْفَ الغُضْرُوْفِ الحَلَقِيّ
postcubital ساعِدِيٌّ خَلْفِيّ
postductal خَلْفَ القَناةِ الشِّرْيانِيَّة
posteriad باتِّجاهِ الخَلْف
posterior خَلْفِيّ
posterior angle of petrous portion of temporal bone الزّاوِيَةُ الخَلْفِيَّةُ للقِسْمِ الصَّخْرِيِّ للعَظْمِ الصُّدْغِيّ
posterior arch of atlas (arcus posterior atlantis) القَوسُ الخَلْفِيَّةُ للفَهْقَة
posterior arch of vertebra القَوسُ الخلفِيَّةُ للفِقْرَة
posterior auricular artery الشِّرْيانُ الأُذُنِيُّ الخَلْفِيّ
posterior auricular vein الوَرِيدُ الأُذُنِيُّ الخَلْفِيّ
posterior belly of digastric muscle البَطْنُ الخَلْفِيُّ للعَضَلَةِ ذاتِ البَطْنَين
posterior border حافَةٌ خَلْفِيَّة
posterior border lamella of Fuchs صُفاحَةُ الحافَةِ الخَلْفِيَّةِ لفوكس
posterior border of petrous portion of temporal bone الحافَةُ الخَلْفِيَّةُ للقِسْمِ الصَّخْرِيِّ مِنَ العَظْمِ الصُّدْغِيّ
posterior brachial cutaneous nerve العَصَبُ الجِلْدِيُّ العَضُدِيُّ الخَلْفِيّ
posterior branches شُعَبٌ خَلْفِيَّة
posterior chamber الغُرْفَةُ الخَلْفِيَّة
posterior chamber of eye غُرْفَةُ العَينِ الخَلْفِيَّة
posterior cistern (cisterna cerebellomedullaris) الصِّهْرِيجُ الخَلْفِيّ (الصِّهْرِيجُ المُخَيْخِيُّ البَصَلِيّ)
posterior column of fauces العَمودُ الخَلْفِيُّ للحَلْق
posterior column of spinal cord العَمودُ الخَلْفِيُّ للنُّخاع
posterior commissure (commisura posterior cerebri) الصِّوارُ الخَلْفِيّ (الصِّوارُ الخَلْفِيُّ المُخِّيّ)
posterior commissure of labia الصِّوارُ الخَلْفِيُّ للشُّفْرَين
posterior cord الحَبْلُ الخَلْفِيّ
posterior cranial fossa حُفْرَةُ القِحْفِ الخَلْفِيَّة
posterior cricoarytenoid cartilage الغُضْروفُ الحِلْقِيُّ الطِّرْجهالِيّ الخَلْفِيّ
posterior crus of anterior inguinal ring السّاقُ الخَلْفِيَّةُ للحَلَقَةِ الأُرْبِيَّةِ الأَمامِيَّة
posterior crus of internal capsule السّاقُ الخَلْفِيَّةُ للمِحْفَظَةِ الباطِنَة
posterior crus of stapes السّاقُ الخَلْفِيَّةُ للرِّكاب
posterior facial height الارْتِفاعُ الخَلْفِيّ للوَجْهِ
posterior facial vein الوَرِيدُ الوَجْهِيُّ الخَلْفِيّ
posterior fontanelle اليافوخُ الخَلْفِيّ
posterior fossa الحُفْرَةُ الخَلْفِيَّة
posterior *funiculus* of spinal cord الحَبْلَةُ الخَلْفِيَّةُ لِلنُّخاع
posterior horn القَرْنُ الخَلْفِيّ
posterior horn of lateral ventricle القَرْنُ الخَلْفِيُّ للبُطَينِ الوَحْشِيّ
posterior horn of spinal cord القَرْنُ الخَلْفِيُّ للنُّخاع
posterior hypothalamic area الباحَةُ الوِطائِيَّةُ الخَلْفِيَّة
posterior ligament of head of fibula الرِّباطُ الخَلْفِيُّ لرَأْسِ الشَّظِيَّة
posterior ligament of incus الرِّباطُ الخَلْفِيُّ للسِّنْدان
posterior ligament of pinna (ligamentum auriculare posterius) الرِّباطُ الخَلْفِيُّ لصِيْوانِ الأُذُنِ (الرِّباطُ الأُذُنِيُّ الخَلْفِيّ)
posterior ligament of radiocarpal joint الرِّباطُ الخَلْفِيُّ للمَفْصِلِ الكُعْبُرِيُّ الرُّسْغِيّ
posterior lip of cervix of uterus (labium posterius ostii uteri) الشَّفَةُ الخَلْفِيَّةُ لعُنُقِ الرَّحِم (الشَّفَةُ الخَلْفِيَّةُ للفُوهَةِ الرَّحِمِيَّة)
posterior lip of ostium of uterus الشَّفَةُ الخَلْفِيَّةُ للفُوهَةِ الرَّحِمِيَّة

posterior lip of pharyngeal opening of auditory tube الشَفَةُ الخَلْفِيَّةُ للفُتْحَةِ البُلْعومِيَّةِ للنَّفير
posterior lobe الفَصُّ الخَلْفِيّ
posterior lobe of hypophysis الفصُّ الخلْفِيُّ للغُدَّةِ النُّخامِيَّة
posterior lobe of pituitary gland (neurohypophysis) الفَصُّ الخَلْفِيُّ للغُدَةِ النُّخامِيَّةِ (النُّخامِيَّةُ العَصَبِيَّة)
posterior longitudinal bundle (fasciculus longitudinalis medialis) الحُزمَةُ الطُولانِيَّةُ الخَلفِيَّة (الحُزمَةُ الطُولانِيَّةُ الإنسِيَّة)
posterior nares (choanae TA) المَنْخِرُ الخَلْفِيّ (منعر)
posterior naris المَنْخِرُ الخَلْفِيّ
posterior nasal aperture (choana) الفُتْحَةُ الخَلْفِيَّةُ للأَنْف (قِمْعُ الأنْف)
posterior nasal spine الشَّوكَةُ الأَنْفِيَّةُ الخَلْفِيَّة
posterior neuropore المَسَمُّ العَصَبِيُّ الخَلْفِيّ
posterior pituitary النُّخامِيَّةُ الخَلْفِيَّة
posterior pole of eyeball القُطْبُ الخَلْفِيُّ للمُقْلَة
posterior pole of lens القُطْبُ الخَلْفِيُّ للعَدَسَة
posterior pouch of Troltsch (recessus membranae tympani posterior) الجَيبَةُ الخَلْفِيَّةُ لتْرُولِيتش (الرَّدْبُ الغِشائِيُّ الطَّبْلِيُّ الخَلْفِيّ)
posterior region of neck النَّاحِيَةُ الخَلْفِيَّةُ للرَّقَبَة
posterior root الجَذْرُ الخَلْفِيّ
posterior surface السَّطْحُ الخَلْفِيّ
posterior surface of sacrum السَّطْحُ الخَلْفِيُّ للعَجُز
posterior surface of scapula السَّطْحُ الخَلْفِيُّ للكَتِف
posterior surface of stomach السَّطْحُ الخَلْفِيُّ للمَعِدَة
posterior triangle المُثَلَّثُ الخَلفِيّ
posterior urethra الإحْليلُ الخَلْفِيّ
posterior veil of soft palate النِّقابُ الخَلْفِيُّ لشِراعِ الحَنَك
posterior vein of left ventricle الوَريدُ الخَلْفِيُّ للبُطَينِ الأَيسَر
posterior vesicourethral angle الزَّاوِيَةُ المَثانِيَّةُ الإحْليلِيَّةُ الخَلْفِيَّة

posteriorly **خَلْفِيًّا**
posteriormost **الأَكْثَرُ تَأَخُّرا**
postero- سابقة بمعنى **خَلفي**
posteroanterior **خَلْفِيٌّ أَمامِيّ**
posteroexternal (posterolateral) **خَلْفِيٌّ ظاهِر** (خَلْفِيٌّ وَحْشِيّ)
posteroexternal column العَمودُ الخَلْفِيُّ الظَّاهِر
posteroinferior **خَلْفِيٌّ سُفْلِيّ**
posterointernal (posteromedial) **خَلْفِيٌّ غائِر** (خَلفِيٌّ إنسِيّ)
posterointernal border of fibula (crista medialis fibulae) الحافَةُ الخَلْفِيَّةُ الإِنسِيَّةُ للشَّظِيَّة (عُرْفُ الشَّظِيَّةِ الإنسِيّ)
posterolateral **خَلفِيٌّ وحشِيّ**
posterolateral fissure of cerebellum الشَّقُّ الخَلْفِيُّ الوَحْشِيُّ للمُخَيخ
posterolateral groove of spinal cord التَّلَمُ الخَلْفِيُّ الوَحْشِيُّ للنُّخاع
posteromedial **خَلفِيٌّ إِنسِيّ**
posteromedian **خَلْفِيٌّ ناصِف**
posteromedian column of medulla oblongata العَمودُ الخَلْفِيُّ النَّاصِفُ للبَصَلَة
posteromedian column of spinal cord العَمودُ الخَلْفِيُّ النَّاصِفُ للنُّخاع
posteroparietal **خَلفِيٌّ جِدارِيّ**
posterosuperior **خَلْفِيٌّ عُلْوِيّ**
posterotemporal **خَلْفِيٌّ صُدْغِيّ**
posterotemporal fontanelle (fonticulus mastoideus) اليافوخُ الخَلْفِيُّ الصُّدْغِيّ (اليافوخُ الخُشَّائِيّ)
posterotransverse diameter **القُطْرُ الخَلْفِيُّ المُسْتَعْرِض**
posterula (meatus nasopharyngeus) **مُؤَخَّرُ الأَنْف** (الصِّماخُ الأَنْفِيُّ البُلعومِيّ)
postesophageal **خَلْفَ المَرِيء**
postethmoid **خَلْفَ الغِرْبالِيّ**
postexed (bent backward) **خَلْفِيُّ الانْحِناء**
postexion **انْحِناءٌ خَلْفِيّ**

postganglionic خَلْفَ العُقْدَة
postglenoid خلْف الحَقَّةِ
postglenoid tubercle الحُدَيبَةُ خَلْفَ الحُقِّ
postglomerular خَلْفَ الكُبيبة
posthepatic خَلْفَ الكَبِد
posthippocampal خَلْفَ الحُصَين
posthumeral خَلْفَ عَظْمِ العَضُد
posthyoid خَلْفَ اللاَّمِيّ
posthypophysis النُّخَامِيَّةُ الخَلْفِيَّة
posticus (posterior) خَلْفِيّ
postinsula 1. مُؤَخَّرُ الجَزِيرَة 2. خَلْفَ الجَزِيرَة
postischial خَلْفَ الإِسْك
postjunctional خَلْفَ الوَصْل
postlingual fissure الشَّقُّ خَلْفَ اللُّسَيني
postmastoid خَلْفَ الخُشَّاء
postmeatal خَلْفَ الصِّماخ
postmedian خَلْفَ النَّاصِف
postmediastinal 1. خَلْفَ المَنْصِف 2. مَنْصِفِيٌّ خَلْفِي
postmediastinum (mediastinum posterius) المَنْصِفُ الخَلْفِيّ
postmesenteric 1. خَلْفَ المَساريق 2. مَساريقِيٌّ خَلْفِيّ
postminimus (digitus postminimus) دابِرَةُ الخِنْصَر
postmolar خَلْفَ الرَّحَى
postmolar fossa الحُفْرَةُ خَلْفَ الرَّحَى [أسنان]
postmolar triangle المُثَلَّثُ خَلْفَ الرَّحى [أسنان]
postnarial (choanal) مَنْعَرِيّ
postnaris (choana) المَنْخِرُ الخَلْفِيّ (المَنْعَر)
postnasal خَلْفَ الأَنْف
postnasal space (pars nasalis pharyngis) الحَيِّزُ خَلْفَ الأَنْف (الجُزْءُ الأَنْفِيُّ للبُلْعوم)
postnatal mortality تَالٍ للوِلادَة
postnatal mortality مُعَدَّلُ الوَفَيات التَّالِيَة للوِلادَة
postneonatal تَالٍ لمَرْحَلَةِ الوَلِيْد
postneonatal mortality مُعَدَّلُ الوَفَياتِ التَّالِيَةِ لمَرْحَلَةِ الوَلِيْد
postnodular خَلْفَ العُقَيدَة

postocular خَلْفَ العَين
postoral خَلْفَ الفَم
postorbital خَلْفَ الحَجاج
postpalatine خَلْفَ الحَنَك
postperforated space (substantia perforata posterior) الحَيِّزُ المُثَقَّبُ الخَلْفِيّ (المادَّةُ المُثَقَّبَةُ الخَلْفِيَّةُ)
postpharyngeal (retropharyngeal) خَلْفَ البُلْعُوم
postpharyngeal space الحَيِّزُ خَلْفَ البُلْعومِ
postpituitary النُّخَامِيَّةُ الخَلْفِيَّة
postpontile خَلْفَ الجِسْر
postprimary تالٍ للأَوَّلِيّ
postprostatic خَلْفَ البرُوسْتاتَة
postprostatic pouch الجَيبَةُ خَلْفَ البرُوسْتاتَة
postpyramidal خَلْفَ الهَرَمِيّ (خَلْفَ النَّصالِبِ الهَرَمِيّ)
postrenal خَلْفَ الكُلْيَة
postrhinal (postnasal) خَلْفَ الأَنْف
postrolandic خَلْفَ الشَّقِّ الرُّولانْدِيّ
postrolandic area الباحَةُ خَلْفَ الرُّولانْدِيَّة
postsacral خَلْفَ العَجُز
postscapular خَلْفَ الكَتِف
postsphenoid خَلْفَ جَناحِ الوَتَدِيّ
postsphenoidal bone مُؤَخَّرُ العَظْمِ الوَتَدِيّ
postsplenic خَلْفَ الطِّحال
postsylvian خَلْفَ الشَّقِّ السِّلْفِيانِيّ
postsynaptic بَعْدَ المَشْبِكِيّ
postsynaptic membrane الغِشاءُ بَعْدَ المَشْبِكِيّ
postulnar خَلْفَ الزَّنْدِ
postulnar bone (os pisiforme) العَظْمُ خَلْفَ الزَّنْدِ (العَظْمُ الحِمِّصِيّ)
postuterine خَلْفَ الرَّحِم
postvesical خَلْفَ المَثانَة
potato nose (rhinophyma) الأَنْفُ الشَّبِيْهُ بالبَطاطِس (فِيمَةُ الأَنْف)
Poupart's ligament (ligamentum inguinale) رِباطُ بوبار (الرِّباطُ الأُرْبِيّ)
Poupart's line خَطُّ بوبار

practical تَطْبيقِيّ؛ عَمَلِيّ
practical anatomy التَّشْرِيحُ العَمَلِيّ
Prader orchidometer مِقْياسُ برادَر للخُصْيَة
pre- سابقة بمعنى قَبْل؛ أمام
preampullary قَبْلَ الأَمْبُولَة
preanal أمامَ الشَّرَج
preaortic أمامَ الأَبْهَر
preaurale الحُذَيْنَى (الحُذُنَّة: الاذن)
preauricular 1. أمامَ الأُذَين 2. أمامَ صِيوَانِ الأُذُن
preauricular grooves of ilium (sulci paraglenoidales ossis coxae) الأَتْلامُ أمامَ الأُذَينِيَّةِ للوَرِك (الأتْلامُ حَولَ حُقِّ عَظْم الورك)
preauricular point النُّقْطَةُ أمامَ الأُذُنِ
preaxial قَبْلَ المِحْوَر
preaxial muscle العَضَلَةُ أمامَ مِحْوَرِ الطَّرَف
preaxillary line الخَطُّ الإِبْطِيُّ الأمامِيّ
prebase مُقَدَّمُ القاعِدَة
prebasilar أمامَ القاعِدِيّ (في القحف)
prebladder قادِمَةُ المَثانَة
prebrachium (brachium colliculi superioris) عَضُدُ الأُكَيْمَةِ العُلْوِيَّة
precardiac أمامَ القَلْب
precardium (precordium) البَرْك
precartilage مُقْتَبَلُ الغُضْروف
precava (vena cava superior) الأَجْوَفُ العُلْوِيّ
precentral أمامَ المَرْكَزِيّ
precentral area الباحَةُ أمامَ التَّلَم المَرْكَزِيّ
precentral fissure الشَّقُّ أمامَ المَرْكَزِيّ
precentral gyrus التَّلْفيفُ أمامَ المَرْكَزِيّ
precentral line الخَطُّ أمامَ المَرْكَزِيّ
precentral motor cortex القِشْرَةُ الحَرَكِيَّةُ أمامَ المَرْكَزِيَّة
precervical رَقَبِيٌّ أمامِيّ
prechordal أمامَ الحَبْلِ الظَّهْرِيّ؛ أمامَ القُرْدُود
preclavicular أمام التَّرْقُوَة
preclival أمامَ المَحْدَر
precoccygeal أمامَ العُصْعُص
precommissural قَبْلَ الصِّوار
precommissural area الباحَةُ أمامَ الصِّوار
precommissural bundle الحُزْمَةُ أمامَ الصِّوارِ
precondylar أمامَ اللُّقْمَة
precoracoid قَبْلَ الغُرابِيّ
precordia [sing. precordium] البُرُوك [ف: البَرْك]
precordial بَرْكِيّ؛ صَدْرِيّ
precordial electrocardiography تَخْطيطُ كَهْرَبِيَّةِ القَلْبِ البَرْكِيّ
precordial region النَّاحِيَةُ الصَّدْرِيَّة
precordium [pl. precordia] البَرْك [ج: البُرُوك]
precornu (cornu anterius ventriculi lateralis) القَرْنُ الأمامِيُّ للبُطَينِ الجانِبِيّ
precostal أمامَ الأَضْلاع
precranial متعلق بمُقَدَّمِ القِحْف
precuneal طَلَلِيّ
precuneal fissure شَقُّ الطَّلَل
precuneate طَلَلِيّ
precuneus TA الطَّلَل (تَلْفيفٌ مخيٌّ صغير)
precunial طَلَلِيّ
predentin طَليعَةُ العاج
predentin zone مِنْطَقَةُ طَليعَةِ العاج
preductal قَبْلَ القَناة
preepiglottic أمامَ لِسانِ المِزْمار
prefabricated bone plate صَفيحَةٌ عَظْمِيَّةٌ مُسْبَقَةُ الصُّنْع
prefrontal 1 جَبْهِيٌّ مُقَدَّم 2. أمامَ الجَبْهِيّ
prefrontal area الباحَةُ أمامَ الفَصِّ الجَبْهِيّ
prefrontal bone (pars nasalis ossis frontalis) العَظْمُ أمامَ الجَبْهِيّ (الجُزْءُ الأَنْفِيُّ لِعَظْمِ الجَبْهِيّ)
prefrontal bone of von Bardeleben (processus frontalis maxillae) العَظْمُ أمامَ الجَبْهِيِّ لفون بارديليبن (النّاتِئُ الجَبْهِيُّ للفَكِّ العُلْوِيّ)
prefrontal lobe الفَصُّ الجَبْهِيُّ المُقَدَّم
prefrontal region النَّاحِيَةُ أمامَ الجَبْهِيَّة
preganglionic قَبْلَ العُقْدَة
pregeminal (superior colliculus) الأُكَيْمَةُ العُلْوِيَّة

preglenoid **أمامَ الحُقّ**
preglenoid tubercle الحُدَيبَةُ أمامَ الحُقّ
preglomerular **قَبْلَ الكُبَيبَة**
pregonium **مُقَدَّمُ الزّاوِيَة** (للفَكّ-السُّفْلِيّ)
prehyoid **أمامَ اللاّمِيّ**
prehyoid nodule العُقَيْدَةُ أمامَ اللاّمِيَّة
prehypophyseal, prehypophysial **نُخامِيٌّ أمامِيّ**
prehypophysis (lobus anterior hypophyseos TA) **النُّخامِيَّةُ الأَمامِيَّة** (الفَصُّ الأمامِيُّ للنُّخامِيَّة)
prelctal **سابِقٌ للتَّشْبَة**
preinsular **أمامَ الجَزيرَة**
preinsular gyri (gyri breves insulae) التَّلافيفُ أمامَ الجَزيرِيَّة (التَّلافيفُ القَصيرَةُ لِلجَزيرَة)
preinterparietal bone **مُقَدَّمُ العَظْمِ بَينَ الجِدارِيّ**
prelacrimal **أمامَ المَدْمَع**
prelaryngeal **أمامَ الحَنْجَرَة**
prelaryngeal node العُقَدُ اللِّمْفِيَّةُ أمامَ الحَنْجَرة
prelimbic **أمامَ الحُوْف**
prelumbar **أمامَ القَطَن**
premaxilla **عَظْمُ مُقَدَّمِ الفَكِّ العُلْوِيّ**
premaxillary 1. **أمامَ الفَكِّ العُلْوِي** 2. متعلق **بِمُقَدَّمِ الفَكِّ العُلْوِيّ** 3. **قاطِعِيّ**
premaxillary bone (premaxilla) عَظْمُ مُقَدَّمِ الفَكِّ العُلْوِيّ
premaxillary suture الدَّرْزُ القاطِعِيّ
premotor **أمامَ الحَرَكِيّ**
premotor area الباحَةُ أمامَ القِشْرَةِ الحَرَكِيَّة
premotor cortex القِشْرَةُ أمامَ الحَرَكِيَّة
prenares (nares) [sing. prenaris] **المَنْخِران؛ المَناخِر** [ف: مَنْخِر]
prenaris [pl. prenares] **مَنْخِر** [ث: مَنْخِرانِ، ج: مَناخِر]
prenasal 1. **قادِمَةُ الأَنْف** 2. **أمامَ الأَنْف**
prenasal fossa (incisive fossa of maxilla) الحُفْرَةُ أمامَ الأَنْفِ (الحُفْرَةُ القاطِعِيَّةُ لِلفَكِّ العُلْوِيّ)
prenasale **النُّخَيْرَى**
preoccipital **أمامَ القَذالِي**
preoccipital incisure, preoccipital notch الثُّلْمَةُ أمامَ القَذالِي
preoperculum **قادِمَةُ الوِصاد** (في قشرة المخ)
preoptic **أمامَ البَصَرِيّ**
preoptic area الباحَةُ أمامَ البَصَرِيَّة
preoptic nuclei lateral and medial النَّواتان الوَحْشِيَّةُ والإِنْسِيَّةُ أمامَ البَصَرِيَّة
preoptic nucleus النَّواةُ أمامَ (التَّصالُبَةِ) البصرِيَّة
preoptic region (regio hypothalamica anterior) النّاحِيَةُ أمامَ البَصَرِيَّة (النّاحِيَةُ الوِطائِيَّةُ الأَمامِيَّة)
preoptic region النّاحِيَةُ أمامَ (لتَّصالُبَةِ) البَصَرِيَّة
preoral **أمامَ الفَم**
prepalatal **أمامَ الحَنَك**
prepatellar **أمامَ الرَّضَفَة**
prepatellar bursa الجِرابُ أمامَ الرَّضَفَة
prepelvic **أمامَ الحَوض**
preperitoneal **أمامَ الصِّفاق**
preperitoneal space (spatium retropubicum) الحَيِّزُ أمامِ الصِّفاق (الحَيِّزُ خَلْفَ العانَة)
prepiriform **أمامَ الكُمَّثْرِيّ**
prepiriform area الباحَةُ أمامَ الكُمَّثْرِيَّة
prepiriform cortex القِشْرَةُ أمامَ الكُمَّثْرِيَّة
prepollex **قادِمَةُ الإِبْهام**
prepontine **أمامَ الجِسْر**
preputial **قُلْفِيّ**
preputial sac الكِيسُ القُلْفِيّ
preputial space الحَيِّزُ القُلْفِيّ
preputium TA **قُلْفَة**
preputium clitoridis TA قُلْفَةُ البَظْر
preputium penis TA قُلْفَةُ القَضيب
prepyloric **أمامَ البَوّاب**
prepyloric sphincter مَصَرَّةُ مُقَدَّمِ البَوّاب
prepyloric vein الوَرِيدُ أمامَ البَوّابِ
prepyramidal **أمامَ الهَرَمِيّ**
prepyramidal fissure الشَّقُّ أمامِ الهَرَمِيّ
prerectal **أمامَ المُسْتَقيم**

prerenal قَبْلَ الكُلْوِيّ
preretinal أمامَ الشَّبَكِيَّة
presacral أمامَ العَجُز
presacral nerve (plexus hypogastricus superior) العَصَبُ أمامَ العَجُز (الضَّفيرَةُ الخَثَلِيَّةُ العُلْوِيَّة)
presacral plexus (plexus venosus sacralis) الضَّفيرَةُ أمامَ العَجُز
presbyesophagus المَريءُ الشَّيخوخِيّ
prescapula قادِمَةُ الكَتِف
prescapular 1. أمامَ الكَتِف 2. متعلق بقادِمَةِ الكَتِف
prescapular fossa الحُفْرَةُ أمامَ الكَتِف (الحُفْرَةُ الشَّوكِيَّةُ الكَتِفِيَّةُ الأماميَّة)
presellar أمامَ السَّرْج
presphenoid مُقَدَّمُ الوَتِدِيّ
presphenoidal bone مُقَدَّمُ العَظْمِ الوَتِدِيّ
prespinal أمامَ السِّيْساء
prespinous fossa الحُفْرَةُ أمامَ الشَّوكِيَّة (الحُفْرَةُ الشَّوكِيَّةُ الكَتِفِيَّةُ الأماميَّة)
presplenic أمامَ الطِّحال
presplenic fold الطَّيَّةُ أمامَ الطِّحال
pressor رافِعٌ للضَّغْط
pressor area الباحَةُ الرَّافِعَةُ للضَّغْط
pressor nerve عَصَبٌ رافِعٌ للضَّغْط
pressoreceptive area باحَةُ مُسْتَقْبِلاتِ الضَّغْط
pressure ضَغْطٌ؛ انْضِغاط
pressure area باحَةُ الانْضِغاط
pressure receptor مُسْتَقْبِلَةُ الضَّغْط
presternal أمامَ القَصّ
presternal الثُّلْمَةُ أمامَ القَصّ
presternal region النَّاحِيَةُ أمامَ القَصّ
presternum (manubrium sterni) قادِمَةُ القَصّ (قَبْضَةُ القَص)
prestriate أمامَ الجِسْمِ المُخَطَّط
prestriate area الباحَةُ أمامَ القِشْرَةِ المُخَطَّطَة
presubiculum قادِمَةُ الحَرْف (بنية دماغية)
presylvian أمامَ شَقِّ سلفيوس
presylvian fissure الشَّقُّ أمامَ السيلفياني

presynaptic قَبْلَ المَشْبَكِيّ؛ سابِقٌ للمَشْبَك
presynaptic membrane الغشاء قَبْلَ المَشْبَكِيّ
pretarsal أمامَ الكاحِل
pretectal أمامَ السَّقْف
pretectal area الباحَةُ أمامَ السَّقْفِيَّة
pretectal nucleus النَّواةُ أمامَ السَّقْف
pretectal region النَّاحِيَةُ أمامَ السَّقْف
prethyroideal, prethyroidean 1. أمامَ الدَّرَقِيَّة 2. أمامَ الغُضْروفِ الدَّرَقِيّ
pretracheal أمامَ الرُّغامَى
pretracheal node العُقَدُ اللِّمْفِيَّةُ أمامَ الرُّغامَى
pretragal أمامَ الزَّنَمَة
pretympanic أمامَ الطَّبْل
preurethral قَبْلَ الإحْليل
preurethral ligament of Waldeyer (ligamentum transversum perinei) رِباطُ والداير قَبْلَ الإحْليلِيّ (الرِّباطُ المُسْتَعْرِضُ العِجانِيّ)
preventriculus (ostium cardiacum TA) الفُوْهَةُ الفُؤادِيَّة
prevermis أمامَ الدُّودَة (المُخَيْخِيَّة)
prevertebral أمامَ الفِقْرَة؛ أمامَ الفَقار
prevertebral fascia (lamina prevertebralis) اللِّفافَةُ أمامَ الفِقْرِيَّة (الصَّفيحَةُ أمامَ الفقْرِيَّة)
prevertebral ganglia العُقَدُ أمامَ الفِقْرَة
prevertebral space الحَيِّزُ أمامَ الفَقار
prevesical أمامَ المَثانَة
prevesical space (spatium retropubicum) الحَيِّزُ أمامَ المَثانَة (الحَيِّزُ خَلْفَ العانَة)
prezonular أمامَ النُّطَيقَة (في العين)
prezonular space الحَيِّزُ أمامَ النُّطَيقَة (في العين)
prezygapophysis (processus articularis superior vertebrarum) النَّاتِىءُ المَفْصِلِيُّ العُلْوِيُّ للفِقْرَة
prisma [pl. prismata] مَوْشور [ج: مَواشير]
priapus (penis) القَضيب
prickle-cell layer (stratum spinosum epidermidis) طَبَقَةُ الخَلايا الشَّائِكَة (للبَشَرَة)
primae طُرُق

primae viae الطُرُقُ الأَوَّلِيَّة
primary **أَوَّلِيّ**
primary auditory area الباحَةُ السَّمْعِيَّةُ الأَوَّلِيَّة
primary choana المَنْغَرُ الأَوَّلِيُّ
primary cuticle جُلَيدَةٌ أَوَّلِيَّة [أسنان]
primary fissure (fissura prima cerebelli) الشَّقُّ الأَوَّلِيّ (الشَّقُّ الأَوَّلِيُّ لِلمُخَيخ)
primary lobule of lung الفُصَيصُ الرِّئَوِيُّ الأَوَّلِيّ
primary nodule عُقَيْداتٌ أَوَّلِيَّة
primary palate الحَنَكُ الأَوَّلِيّ
primary plexus الضَّفيرَةُ الأَوَّلِيَّة
primary receptive area بَاحَةٌ اسْتِقْبالِيَّةٌ أَوَّلِيَّة
primary tuberculosis سُلٌّ أَوَّلِيّ
primary villus زُغابَةٌ أَوَّلِيَّة (في المشيماء)
primary visual area الباحَةُ البَصَرِيَّةُ الأَوَّلِيَّة
primary vitreous الزُّجاجِيُّ الأَوَّلِيّ
primitive **بَدْئِيّ؛ ابْتِدائِيّ**
primitive fat organ العُضْوُ البَدْئِيُّ الأَوَّلِيّ (النَّسيجُ الشَّحْمِيُّ الأَسْمَر)
primitive mesentery (mesenterium dorsale commune) المَساريقُ البَدْئِيَّة (المَساريقُ الظَّهْرانِيَّةُ الأَصْلِيَّة)
primitive node عُقْدَةٌ بِدائِيَّة
primitive segment (somite) قِطْعَةٌ ابْتِدائِيَّة (جُسَيدَة)
primordial **بَدْئِيّ**
primordial follicle جُرَيبٌ بَدْئِيّ
primordial layer طَبَقَةٌ بَدْئِيَّة
principal **رَئيسِيّ**
principal artery of thumb الشِّرْيانُ الرَّئيسِيُّ للإِبْهام
principal piece (chief piece) القِطْعَةُ الرَّئيسِيَّة
principal plane المُسْتَوَى الرَّئيسِيّ
prism **مَوشور**
prism sheath (enamel prism sheath) غِمْدُ المَوشور (غِمْدُ المَوشورِ المينائِيّ)
prismata *[sing. prisma]* **مَواشير** [ف: مَوشور]
prismatic **مَوْشُورِيّ**
prismatic ligament of Weitbrecht (ligamentum capitis femoris) رِباطُ فايتبريخت المَوْشُورِيّ (رِباطُ رَأْسِ الفَخِذِيّ)
prismoid **مَوْشُورِيُّ الشَّكل**
pro- سابقة بمعنى **أَمامَ**
pro-otic **أَمامَ الأُذُن**
proal **قُدّامِيُّ الحَرَكَة**
proatlas **قادِمَةُ الفَهقَة**
procephalic متعلق **بِمُقَدَّمِ الرَّأس**
procerus muscle **العَضَلَةُ النَّاحِلَة؛ العَضَلَةُ الرَّشيقَة**
probe **مِسْبار**
probing **سَبْر**
process **نَاتِئ**
processus TA [pl. processus] **نَاتِئ** [ج: نَواتِئ]
processus accessorii spurii (crista sacralis lateralis) النَّاتِئُ الإِضافِيُّ المَهْمازِيّ (العُرْفُ العَجُزِيُّ الوَحْشِيّ)
processus accessorius TA النَّاتِئُ الإِضافِيّ
processus accessorius vertebrarum lumbalium TA النَّاتِئُ الإِضافِيُّ لِلفِقْرَةِ القَطَنِيَّة
processus alaris ossis ethmoidalis (ala cristae galli) النَّاتِئُ الجَناحِيُّ للعَظْمِ الغِرْبالِيّ (جَناحُ عُرْفِ الدِّيك)
processus alveolaris maxillae TA النَّاتِئُ السِّنْخِيُّ للفَكِّ العُلْوِيّ
processus anterior mallei (Folii) النَّاتِئُ الأَمامِيُّ لِلمِطْرَقَة بحسب فُولي
processus anterior mallei TA النَّاتِئُ الأَمامِيُّ لِلمِطْرَقَة
processus articularis inferior vertebrarum TA النَّاتِئُ المَفْصِلِيُّ السُّفْلِيُّ لِلفِقْرَة
processus articularis TA النَّاتِئُ المَفْصِلِيّ
processus articularis superior ossis sacri TA النَّاتِئُ المَفْصِلِيُّ العُلْوِيُّ لِعَظْمِ العَجُز
processus articularis superior vertebrarum TA النَّاتِئُ المَفْصِلِيُّ العُلْوِيُّ لِلفِقْرَة
processus brevis incudis (ligamentum incudis superius) النَّاتِئُ القَصيرُ لِلسِّنْدان (الرِّباطُ السِّنْدانِيُّ العُلْوِيّ)
processus calcaneus TA النَّاتِئُ العَقِبِيّ

داخِلَ الوِداجِيّ للعَظْمِ القَذاليّ
processus intrajugularis ossis temporalis TA النَّاتِئُ داخِلَ الوِداجِيّ للعَظْمِ الصُّدْغِيّ
processus jugularis ossis occipitalis TA النَّاتِئُ الوِداجِيُّ للعَظْمِ القَذاليّ
processus lacrimalis conchae nasalis inferioris TA النَّاتِئُ الدَّمْعِيُّ للمَحارَةِ الأَنْفِيَّةِ السُّفْلِيَّة
processus lateralis glandulae mammariae TA النَّاتِئُ الوَحْشِيُّ للثَّدْي
processus lateralis mallei TA النَّاتِئُ الوَحْشِيُّ للمِطْرَقَة
processus lateralis tali TA النَّاتِئُ الوَحْشِيُّ للكاحِل
processus lateralis tuberis calcanei TA النَّاتِئُ الوَحْشِيُّ للحَدَبَةِ العَقِبِيَّة
processus lenticularis incudis TA النَّاتِئُ العَدَسِيُّ للسَّنْدان
processus mamillaris TA النَّاتِئُ الحَلَمِيّ
processus mamillaris vertebrarum lumbalium TA النَّاتِئُ الحَلَمِيُّ للفِقْرَةِ القَطَنِيَّة
processus mastoideus ossis temporalis TA النَّاتِئُ الخُشَّائِيُّ للعَظْمِ الصُّدْغِيّ
processus maxillaris conchae nasalis inferioris TA النَّاتِئُ الفَكّ عُلْوِيُّ للمَحارَةِ الأَنْفِيَّةِ السُّفْلِيَّة
processus medialis tuberis calcanei TA النَّاتِئُ الإِنْسِيُّ للحَدَبَةِ العَقِبِيَّة
processus muscularis cartilaginis arytenoideae TA النَّاتِئُ العَضَلِيُّ للغُضْروفِ الطِّرجهاليّ
processus orbitalis ossis palatini TA النَّاتِئُ الحَجاجِيُّ للعَظْمِ الحَنَكِيّ
processus palatinus maxillae TA النَّاتِئُ الحَنَكِيُّ للفَكِّ العُلْوِيّ
processus papillaris hepatis TA النَّاتِئُ الحُلَيْمِيُّ للكَبِد
processus paramastoideus ossis occipitalis TA النَّاتِئُ المُجاوِرُ للخُشَّاءِ للعَظْمِ القَذاليّ
processus posterior cartilaginis septi nasi TA النَّاتِئُ الغُضْروفِيُّ الخَلْفِيُّ لحاجِزِ الأَنْف
processus calcaneous ossis cuboidei TA النَّاتِئُ العَقِبِيُّ للعَظْمِ النَّرْدِيّ
processus caudatus hepatis TA النَّاتِئُ المُذَنَّبِيُّ للكَبِد
processus ciliares TA النَواتِئُ الهَدَبِيَّة
processus clinoideus anterior TA النَّاتِئُ السَّريرِيُّ الأَمامِيّ
processus clinoideus medius TA النَّاتِئُ السَّريرِيُّ الأَوسَط
processus clinoideus posterior TA النَّاتِئُ السَّريرِيُّ الخَلْفِيّ
processus cochleariformis TA النَّاتِئُ القَوقَعِيُّ الشَّكْل
processus condylaris mandibulae TA النَّاتِئُ اللُّقْمِيُّ للفَكّ
processus condyloideus mandibulae النَّاتِئُ اللُّقْمِيُّ للفَكّ
processus coracoideus scapulae TA النَّاتِئُ الغُرابِيُّ للكَتِف
processus coronoideus mandibulae TA النَّاتِئُ الإِكْليلِيُّ للفَكّ
processus coronoideus ulnae TA النَّاتِئُ الإِكْليلِيُّ للزَّنْد
processus costalis vertebrae TA, processus costarius vertebrae النَّاتِئُ الضِّلْعِيُّ للفِقْرَة
processus e cerebello ad medullam (pedunculus cerebellaris inferior) النَّاتِئُ المُخَيخِيُّ النُّخاعِيّ (السُّوَيقَةُ المُخَيخِيَّةُ السُّفْلِيَّة)
processus ethmoidalis conchae nasalis inferioris TA النَّاتِئُ الغِرْبالِيُّ للمَحارَةِ الأَنْفِيَّةِ السُّفْلِيَّة
processus falciformis ligamenti sacrotuberosi TA النَّاتِئُ المِنْجَلِيُّ للرِّباطِ العَجُزِيِّ الحُدَبِيّ
processus Ferreini lobuli corticalis renis (pars radiata lobuli corticalis renis) النَّاتِئُ القُصَيْصِيُّ لِقِشْرِ الكُلْيَةِ بحسب فِيريني (الجُزْءُ المُتَشَعِّعُ لفَصّ القِشْرَةِ الكُلْوِيَّة)
processus frontalis maxillae TA النَّاتِئُ الجَبْهِيُّ للفَكِّ العُلْوِيّ
processus intrajugularis ossis occipitalis TA النَّاتِئُ

processus uncinatus ossis ethmoidalis TA النَّاتِئُ الشِّصِّيُّ للعَظْمِ الغِرْبالِيّ
processus uncinatus pancreatis TA النَّاتِئُ الشِّصِّيُّ للبَنْكِرْياس
processus vaginalis ossis sphenoidalis TA النَّاتِئُ الغِمْدِيُّ للعَظْمِ الوَتِدِيّ
processus vaginalis peritonei TA (peritoneovaginal canal) النَّاتِئُ المَهْبِلِيُّ الصِّفاقِيّ (القَناةُ المَهْبِلِيَّةُ الصِّفاقِيَّة)
processus vermiformis (appendix vermiformis) النَّاتِئُ الدُّودِيّ (الزَّائِدَةُ الدُّودِيَّة)
processus vocalis TA النَّاتِئُ الصَّوتِيّ
processus xiphoideus TA الرُّهابَة، النَّاتِئُ الخِنْجَرِيّ
processus zygomaticus maxillae TA النَّاتِئُ الوَجْنِيُّ للفَكِّ العُلْوِيّ
processus zygomaticus ossis frontalis TA النَّاتِئُ الوَجْنِيُّ للعَظْمِ الجَبْهِيّ
processus zygomaticus ossis temporalis TA النَّاتِئُ الوَجْنِيُّ للعَظْمِ الصُّدْغِيّ

procheilon (tuberculum labii superioris) **الطَّرْمَة** (الحَدَبَةُ الشَّفَوِيَّةُ العُلْوِيَّة) (الطَّرْمَة: النَّبْرَة وسط الشفة العليا «القاموس المحيط»)

prochordal **حَبْلِيٌّ المُقَدَّمَة**
prochordal plate الصَّفيحَةُ الحَبْلِيَّةُ المُقَدَّمَة

proclination **الانْحِناءُ الشَّفَوِيُّ للأَسْنان**

procoelia (ventriculus lateralis cerebri) **البُطَيْنُ الجانِبِيُّ للدِّماغ**

procto- 1. سابقة بمعنى **الشَّرَج** 2. سابقة بمعنى **المُسْتَقِيم**

proctosigmoid (rectosigmoid) **مُسْتَقِيمِيٌّ سِينِيّ**

procynodontos (canine) **ناب** [أسنان]

profunda **عَميق**
profunda brachii artery الشِّرْيانُ العَميقُ العَضُدِيّ

profundus **عَميق**

progenital **فَوقَ الغُدَدِ التَّناسُلِيَّة**

proglossis (apex linguae) **عَذَبَة** (ذِرْوَةِ اللِّسان)

prolabium **عَرْتَمَة** (الجزء المركزي الناتىء من الشفة العلوية)

prominence **شامِخَة** [ج: شَوامِخ]

processus posterior sphenoidalis TA النَّاتِئُ الخَلْفِيُّ الوَتِدِيّ
processus posterior tali TA النَّاتِئُ الخَلْفِيُّ للكَاحِل
processus pterygoideus ossis sphenoidalis TA النَّاتِئُ الجَناحِيُّ للعَظْمِ الوَتِدِيّ
processus pterygospinosus (Civinini) النَّاتِئُ الجَناحِيُّ الشَّوكِيُّ بحسب سِيفِيني
processus pterygospinosus TA النَّاتِئُ الجَناحِيُّ الشَّوكِيّ
processus pyramidalis ossis palatini TA النَّاتِئُ الهَرَمِيُّ للعَظْمِ الحَنَكِيّ
processus retromandibularis glandulae parotidis النَّاتِئُ خَلْفَ الفَكِّيِّ للغُدَّةِ النَّكَفِيَّة
processus sphenoidalis ossis palatini TA النَّاتِئُ الوَتِدِيُّ للعَظْمِ الحَنَكِيّ
processus sphenoidalis septi cartilaginei النَّاتِئُ الوَتِدِيُّ للحاجِزِ الغُضْروفِيّ
processus spinosus vertebrarum TA النَّاتِئُ الشَّوكِيُّ للفِقْرَة
processus styloideus ossis metacarpalis III TA النَّاتِئُ الإِبَرِيُّ للعَظْمِ السِّنْعِيِّ الثَّالِث
processus styloideus ossis temporalis TA النَّاتِئُ الإِبَرِيُّ للعَظْمِ الصُّدْغِيّ
processus styloideus radii TA النَّاتِئُ الإِبَرِيُّ للكُعْبُرَة
processus styloideus ulnae TA النَّاتِئُ الإِبَرِيُّ للزَّنْد
processus supracondylaris humeri TA, processus supracondyloideus humeri النَّاتِئُ فَوقَ اللُّقْمَةِ العَضُدِيَّة
processus supraepicondylaris humeri TA النَّاتِئُ فَوقَ اللُّقَيْمَةِ العَضُدِيَّة
processus temporalis ossis zygomatici TA النَّاتِئُ الصُّدْغِيُّ للعَظْمِ الوَجْنِيّ
processus transversus vertebrarum TA النَّاتِئُ المُسْتَعْرِضُ للفِقْرَة
processus trochlearis calcanei (trochlea peronealis calcanei) النَّاتِئُ البَكَرِيُّ للعَقِب (البَكَرَةُ الشَّظَوِيَّةُ للعَقِبِيّ)

prominence of facial canal شامِخَةُ نَفَقِ الوَجْهِيّ

prominentia TA [pl. prominentiae] **شامِخَة** [ج: شَوامِخ]

prominentia canalis facialis TA شامِخَةُ نَفَقِ الوَجْهِيّ

prominentia canalis semicircularis lateralis TA شامِخَةُ القَناةِ الهِلالِيَّةِ الوَحْشِيَّة

prominentia frontonasalis الشَّامِخَةُ الجَبْهِيَّةُ الأَنْفِيَّة

prominentia laryngea TA الشَّامِخَةُ الحَنْجَرِيَّة

prominentia mallearis membranae tympani TA الشَّامِخَةُ المِطْرَقِيَّةُ لِغِشاءِ الطَّبْل

prominentia mandibularis TA الشَّامِخَةُ الفَكِّيَّة

prominentia spiralis TA الشَّامِخَةُ الحَلَزونِيَّة

prominentia styloidea TA الشَّامِخَةُ الإِبْرِيَّة

prominentiae [sing. prominentia] **شَوامِخ** [ف: شامِخَة]

promontorium TA [pl. promontoria] طَنَف [ج: أَطْناف]

promontorium cavitatis tympanicae TA طَنَفُ الجَوفِ الطَّبْلِيّ

promontorium ossis sacri TA طَنَفُ عَظْمِ العَجُز

promontorium tympani TA الطَّنَفُ الطَّبْلِيّ

promontory **طَنَف**

promontory of middle ear (promontorium cavitatis tympanicae) طَنَفُ الأُذُنِ الوُسْطَى (طَنَفُ الجَوفِ الطَّبْلِيّ)

promontory of sacrum طَنَفُ عَظْمِ العَجُز

pronasale (prenasale) **النُّخَيْرَى** (نقطة تشريحية)

pronation **كَبّ**

pronatoflexor **المُثْنِيَةُ الكابَّة** (عضلة)

pronator **(العَضَلَةُ) الكابَّة**

pronator muscle round العَضَلَةُ الكابَّةُ المُدَوَّرَة

prone **مَكْبوب**

pronephric duct **قَناةُ سَليفَةِ الكُلْوَة**

prong (conical object) **1. جَذْرُ السِّنّ 2. جِسْمٌ مَخْروط**

proovarium (epoophoron) **المَبَاض**

proper **مَخْصوص**

proper coat of corium (stratum reticulares corii) الغِلالَةُ المَخْصوصَةُ للأَدَمَة (الطَّبَقَةُ الشَّبَكِيَّةُ لِلأَدَمَة)

proper coat of pharynx (tela submucosa pharyngis) الغِلالَةُ المَخْصوصَةُ للبُلْعوم (النَّسيجَةُ البُلْعومِيَّةُ تَحْتَ المُخاطِيَّة)

proper coat of testis (tunica albuginea testis) الغِلالَةُ المَخْصوصَةُ للخُصْيَة (الغِلالَةُ البَيضاءُ لِلخُصْيَة)

proper fascia of neck اللِّفافَةُ المَخْصوصَة للرَّقَبَة

proper fasciculi of spinal cord الحُزَمُ المَخْصوصَةُ للنُّخاع

proper lamina of mesentery الصَّفيحَةُ المَخْصوصَةُ للمَساريق

proper membrane of semicircular duct الغِشاءُ المَخْصوصُ للقَناةِ الهِلالِيَّة

proper substance of cornea المادَّةُ المَخْصوصَةُ للقَرَنِيَّة

proper substance of sclera المادَّةُ المَخْصوصَةُ للصُّلْبَة

proper substance of tooth المادَّةُ المَخْصوصَةُ للسِّنّ

proper tunic الغِلالَةُ المَخْصوصَة

properitoneal **أَمامَ الصِّفاق**

proplex (proplexus) **الضَّفيرَةُ المَشيمِيَّةُ للبُطَينِ الجانِبِيّ**

propons (ponticulus) **الجُسَير** [تشريح]

propriospinal **نُخاعِيٌّ مَخْصوص**

prosection **تَشْريحٌ مُوَجَّه**

prosector **مُشَرِّحٌ مُوَجِّه**

prosencephalon TA (forebrain) **الدِّماغُ المُقَدَّم**

prosocele, prosocoele **جَوفُ الدِّماغِ المُقَدَّم**

prosogaster (foregut) **المِعَى الأَمامِيّ**

prostat- سابقة بمعنى **البروستاتة**

prostata TA **البرُوسْتاتَة؛ المُوثَة**

prostate **البرُوسْتاتَة**

prostate gland غُدَّةُ البروسْتاتَة

prostatic **بروستاتي**

prostatic plexus الضَّفيرَةُ البرُوسْتاتِيَّة

prostatic urethra الإِحْليلُ البروستاتِيّ

prostatic utricle (urethral utricle) قُرَيبَةُ البروستاتة (قُرَيبَةُ الإِحْليل)

prostatic utricle القُرَيبَةُ البروستاتِيَّة

prostatic vesicle (utriculus prostaticus) الحُوَيصِلَةُ البروسْتاتِيَّة (القُرَيبَةُ البروستاتِيَّة)

prostaticovesical **بروستاتيٌّ مَثانيّ**
prostaticovesical plexus الضَّفيرَةُ البرُوسْتاتِيَّةُ المَثانِيَّة
prosthion **القُدَيمَى** (نقطة على الناتيء السنخي للفكّ العُلْوِيّ)
protection zone **مِنْطَقَةُ الحِمايَة**
protovertebral segment (somite) **قِطْعَةٌ سابِقَةٌ للفِقْرَة** (جُسَيدَة)
protuberant **ناشِز**
protuberantia TA [pl. protuberantiae] **ناشِزَة** [ج: نَوَاشِز]
protuberantia laryngea النَّاشِزَةُ الحَنْجَرِيَّة؛ **الحَرْقَدَة**
protuberantia mentalis TA النَّاشِزَةُ الذَّقَنِيَّة
protuberantia occipitalis externa TA النَّاشِزَةُ القَذالِيَّةُ الظَّاهِرَة
protuberantia occipitalis interna TA النَّاشِزَةُ لقَذالِيَّةُ الغائِرَة
proxi- سابقة بمعنى **الدُّنُوّ**
proximad **باتِّجاهِ النِّهايةِ الدَّانية**
proximal **دانْ** (داني)
proximal extremity of phalanx of finger النِّهايَةُ الدَّانِيَةُ لسُلاَمَى إِصْبَعِ اليَدِ
proximal extremity of phalanx of toe النِّهايَةُ الدَّانِيَةُ لسُلاَمَى إِصْبَعِ القَدَم
proximal nail fold الطَّيَّةُ الظُّفْرِيَّةُ الدَّانِيَة
proximal space (proximate space) الحَيِّزُ التَّلاصُقِيّ [أسنان]
proximal surface السَّطْحُ الدَّاني
proximal wall جِدارٌ دانٍ (داني)
proximalis TA (proximal) **دانٍ** (داني)
proximate surface **السَّطْحُ الدَّاني**
proximo- سابقة بمعنى **الدُّنُوّ**
proximo-occlusal **دانٍ إِطْباقِيّ** (داني إِطْباقِيّ) (دانٍ طاحِنِيّ)
proximobuccal **دانٍ شِدْقِيّ** (داني شِدْقِيّ) [أسنان]
proximoincisal **دانٍ قاطعِيّ** (داني قاطعِيّ)
proximolabial **دانٍ شَفَوِي** (داني شَفَوِيّ)
proximolingual **دانٍ لِسانِيّ** (داني لِسانِيّ)



the prostate and bladder (posterior view) **البروستاتة والمثانة** (منظر خلفي)

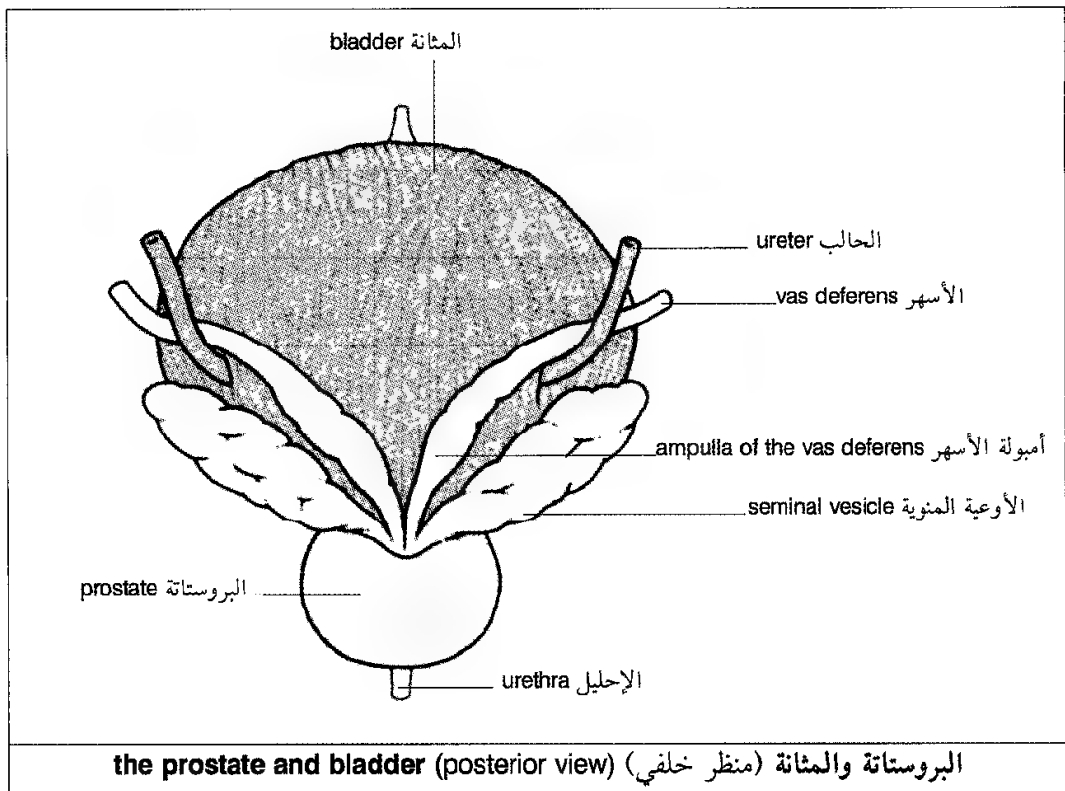

Prussak's pouch (recessus membranae tympani superior) جَيبَةُ بروساك (الرَّدْبُ الغِشائِيُّ الطَّبْلِيُّ العُلْوِيّ)
psalis (fornix cerebri TA) قَبْوُ المُخّ
psalterial 1. متعلق بِصِوارِ القَبْو 2. متعلق بأُمِّ التَّلافيف (المَعِدَةُ الثالثة في المُجْتَرّات)
psalterium صِوارُ القَبْو
psalterium dorsale الصِّوارُ الظَّهْرانِيُّ للقَبْو
psalterium ventrale الصِّوارُ البَطْنانِيُّ للقَبْو
psammoma body (sand b's) أَجْسامٌ رَمْلِيَّة
pseudoalveolar سِنْخِيٌّ كاذِب
pseudo- سابقة بمعنى زائِف؛ كاذِب
pseudobile canaliculus قُنَيَّةٌ صَفْراوِيَّةٌ كاذِبة (في تشمع الكبد)
pseudoepiphysis مُشاشَةٌ كاذِبَة
pseudoglottic متعلق بالمِزْمارِ الكاذِب
pseudoglottis 1. المِزْمارُ الكاذِب 2. مِزْمارٌ صُنْعِيّ 3. مَشَقُّ الدِّهْليز (الحَنْجَرِيّ)
pseudoscrotum صَفَنٌ كاذِب
psoas العَضَلَةُ القَطَنِيَّة
psychomotor حَرَكِيٌّ نَفْسِي
psychomotor area الباحَةُ الحَرَكِيَّةُ النَّفْسِيَّة
pterion TA الجُنَيْحَى (نقطة تشريحية في القحف)
pteriotic center المَرْكَزُ الصَّخْرِيُّ الأُذُنِيّ
ptero-, pterygo- سابقة بمعنى الجَناح
pterygo-plexus (of veins) ضَفيرَةٌ جَناحِيَّةٌ وَريدِيَّة
pterygoid جَناحِيّ
pterygoid bone (processus pterygoideus ossis sphenoidalis) العَظْمُ الجَناحِيّ (النّاتِىءُ الجَناحِيُّ لِلعَظْمِ الوَتَدِيّ)
pterygoid canal 1. نَفَقٌ جَناحِيّ 2. قَناةٌ جَناحِيَّة
pterygoid depression المُنْخَفَضُ الجَناحِيّ
pterygoid fissure الشَّقُّ الجَناحِيّ
pterygoid fossa حُفْرَةٌ جَناحِيَّة
pterygoid fossa of inferior maxillary bone (fovea pterygoidea mandibulae) الحُفْرَةُ الجَناحِيَّةُ للفَكِّ السُّفْلِيّ (النُّقْرَةُ الجَناحِيَّةُ لِلفَكِّ السُّفْلِيّ)
pterygoid fossa of sphenoid bone الحُفْرَةُ الجَناحِيَّةُ للعَظْمِ الوَتَدِيّ
pterygoid fovea النُّقْرَةُ الجَناحِيَّة (للفَكّ)
pterygoid incisure (fissura pterygoidea), pterygoid notch الثُّلْمَةُ الجَناحِيَّة (الشَّقُّ الجَناحِيّ)
pterygoid pit الوَهْدَةُ الجَناحِيَّة
pterygoid plexus الضَّفيرَةُ الجَناحِيَّة
pterygoid process (processus pterygoideus ossis sphenoidalis) النّاتِئُ الجَناحِيّ (النّاتِئُ الجَناحِيُّ لِلعَظْمِ الوَتِدِيّ)
pterygoid region النّاحِيَةُ الجَناحِيَّة
pterygoid ridge (crista infratemporalis) الحَرْفُ الجَناحِيّ (العُرْفُ تَحْتَ العَظْمِ الصُّدْغِيّ)
pterygoid sulcus of pterygoid process التَّلَمُ الجَناحِيُّ للنّاتِىءِ الجَناحِيّ
pterygoid tuberosity of mandible الأُحْدوبةُ الجناحِيَّةُ للفَكِّ السُّفْلِيّ
pterygoid ulcer قَرْحَةٌ جَناحِيَّة
pterygomandibular جَناحِيٌّ فَكِّيّ
pterygomandibular ligament (raphe pterygomandibularis) الرِّباطُ الجَناحِيُّ الفَكِّيّ (الرِّفاءُ الجَناحِيُّ الفَكِّيّ)
pterygomandibular ligament رِباطٌ جَناحِيٌّ فَكِّيّ
pterygomandibular raphe رِفاءٌ جَناحِيٌّ فَكِّيّ
pterygomandibular space حَيِّزٌ جَناحِيٌّ فَكِّيّ
pterygomaxillary جَناحِيٌّ فَكِّيٌّ عُلوِيّ
pterygomaxillary angle الزّاوِيَةُ الجَناحِيَّةُ للفَكِّ العُلْوِيّ
pterygomaxillary fissure الشَّقُّ الجَناحِيُّ للفَكِّ العُلْوِيّ
pterygomaxillary fossa (fossa pterygopalatina) الحُفْرَةُ الجَناحِيَّةُ الفَكِّيَّةُ العُلْوِيّ
pterygomaxillary ligament الرِّباطُ الجَناحِيُّ للفَكِّ العُلْوِيّ
pterygomaxillary notch ثُلْمَةٌ جَناحِيَّةٌ للفَكِّ العُلْوِيّ
pterygomaxillary region النّاحِيَةُ الجَناحِيَّةُ للفَكِّ العُلْوِيّ
pterygopalatine جَناحِيٌّ حَنَكِيّ

pterygopalatine canal النَّفَقُ الجَناحِيُّ الحَنَكِيّ (النَّفَقُ الحَنَكِيُّ الكَبير)
pterygopalatine fissure الشَّقُّ الجَناحِيُّ الحَنَكِيّ
pterygopalatine fissure of palatine bone الشَّقُّ الجَنَاحِيُّ الحَنَكِيُّ للعَظْمِ الحَنَكِيّ (التَّلَمُ لحَنَكِيُّ الكَبيرُ لِعَظْمِ الحَنَكِيّ)
pterygopalatine fossa الحُفْرَةُ الجَناحِيَّةُ الحَنَكِيَّة
pterygopalatine ganglion عُقْدَةٌ جَناحِيَّةٌ حَنَكِيَّة
pterygopalatine groove تَلَمٌ جَناحِيٌّ حَنَكِيّ
pterygopalatine groove of pterygoid plate (sulcus pterygopalatinus processus pterygoidei) التَّلَمُ الجَناحِيُّ الحَنَكِيُّ للصَّفيحَةِ الجَناحِيَّة (التَّلَمُ الجَناحِيُّ الحَنَكِيُّ لِلنَّاتِيءِ الجَناحِيّ)
pterygopalatine process النَّاتِئُ الجَناحِيُّ الحَنَكِيّ
pterygopalatine sulcus of palatine bone التَّلَمُ الجَناحِيُّ الحَنَكِيُّ للعَظْمِ الحَنَكِيّ
pterygopalatine sulcus of pterygoid process التَّلَمُ الجناحِيُّ الحَنَكِيُّ للنَّاتِيءِ الجَناحِيّ

pterygopharyngeal **جَناحِيٌّ بُلْعومِيّ**
pterygospinal ligament **الرِّباطُ الجَناحِيُّ الشَّوكِيّ**
pterygospinous **جَناحِيٌّ شَوكِيّ**
pterygotemporal **جَناحِيٌّ صُدْغِيّ**
pterygotemporal depression **انْخِسافٌ جَناحِيٌّ صُدْغِيّ**
pterygotympanic fissure **الشَّقُّ الجَناحِيُّ الطَّبْلِيّ**
pubes TA (1. pubic hairs 2. regio pubica) 1. **العانَة** 2. **الشِّعْرَة** (شَعْرُ العانَة)

pubic **عانِيّ**
pubic arch (arcus pubicus) القَوسُ العانِيَّة
pubic artery (ramus pubicus arteriae epigastricae inferioris TA) شِرْيانٌ عانِيّ (الفَرْعُ العانِيُّ لِلشِّرْيانِ الشَّرسوفِيِّ السُّفْلِيّ)
pubic bone (os pubis TA) عَظْمُ العانَة
pubic crest عُرْفُ العانَة
pubic ligament of Cowper (ligamentum inguinale) الرِّباطُ العانِيُّ لكُوبر (الرِّباطُ الأُرْبِيّ)
pubic region النَّاحِيَةُ العانِيَّة
pubic segment of pelvis القِطْعَةُ العانِيَّةُ للحَوض
pubic symphysis الارْتِفاقُ العانِيّ
pubic synchondrosis (symphysis pubis) الالْتِحامُ الغُضْرُوفِيُّ العاني (الارْتِفاقُ العانِيّ)
pubic tubercle الحَدَبَةُ العانِيَّة
pubic tubercle of pubic bone الحُدَيبَةُ العانِيَّةُ للعَظْمِ العانِيّ

pubis TA (os pubis) **العانة** (عَظْمُ العانَةِ)
pubocapsular ligament (ligamentum pubofemorale) **الرِّباطُ العانِيُّ المِحْفَظِيّ** (الرِّباطُ العانِيُّ الفَخِذِيّ)
pubococcygeal **عانِيٌّ عُصْعُصِيّ**
pubococcygeal muscle العَضَلَةُ العانِيَّةُ العُصْعُصِيَّة
pubococcygeus (musculus pubococcygeus) **العَضَلَةُ العانِيَّةُ العُصْعُصِيَّة**
pubofemoral **عانِيٌّ فَخِذِيّ**
pubofemoral ligament الرِّباطُ العانِيُّ الفَخِذِيّ
puboischiadic ligament of prostate gland (fascia diaphragmatis urogenitalis superior) **الرِّباطُ العانِيُّ الإِسْكِيُّ للبرُوسْتاتَة** (اللِّفافَةُ الحِجابِيَّةُ البوْلِيَّةُ التَّناسُلِيَّةُ العُلْوِيَّة)
puboprostatic **عانِيٌّ بروستاتِيّ**
puboprostatic ligament الرِّباطُ العانِيُّ البرُوسْتاتِيّ
puboprostatic muscle العَضَلَةُ العانِيَّةُ البروسْتاتِيَّة
puborectal **عانِيٌّ مُسْتَقيمِيّ**
puborectal muscle العَضَلَةُ العانِيَّةُ المُسْتَقيمِيَّة
pubosacral diameter **القُطْرُ العانِيُّ العَجُزِيّ**
pubotibial **عانِيٌّ ظُنْبُوبِيّ**
pubotuberous diameter **القُطْرُ العانِيُّ الأَحْدُوبِيّ**
pubourethral triangle **المُثَلَّثُ العانِيُّ الإِحْليلِيّ**
pubovaginal muscle **العَضَلَةُ العانِيَّةُ المَهْبِلِيَّة**
pubovesical **عانِيٌّ مَثانِيّ**
pubovesical ligament الرِّباطُ العانِيُّ المَثانِيّ
pubovesical muscle العَضَلَةُ العانِيَّةُ المَثانِيَّة
pudenda [sing. pudendum] **فُرُوج** [ف: فَرْج]
pudendal **فَرْجِيّ**
pudendal artery الشِّرْيانُ الفَرْجِيّ

pudendal canal النَّفَقُ الفَرْجِيُّ (تمر فيه الأوعية والأعصاب الفرجية)
pudendal cleft (rima pudendi) الفَلْحُ الفَرْجِيّ (مَشَقُّ الفَرْج)
pudendal fissure (rima pudendi) الشَّقُّ الفَرْجِيّ (مَشَقُّ الفَرْج)
pudendal nerve العَصَبُ الفَرْجِيّ
pudendal plexus الضَّفيرَةُ الفَرْجِيَّة
pudendal sac الكِيسُ الفَرْجِيّ
pudendum femininum TA, pudendum muliebre **فَرْجُ المَرْأَة**
pudic (pudendal) **فَرْجِيّ**
pudic nerve العَصَبُ الفَرْجِيّ
pulley (trochlea muscularis) **بَكَرَة** (عضلة) (البَكَرَةُ العَضَلِيَّة)
pulmo [pl. pulmones] **رِئَة** [ج: رئات؛ **ث: رئتان**]
pulmoaortic **رِئَوِيّ أَبْهَرِي**
pulmoaortic canal (ductus arteriosus) القَناةُ الرِّئَوِيَّةُ الأَبْهَرِيَّة (القَناةُ الشِّرْيانِيَّة)
pulmocardiac region **النَّاحِيَةُ الرِّئَوِيَّةُ القَلْبِيَّة**
pulmohepatic region **النَّاحِيَةُ الرِّئَوِيَّةُ الكَبِدِيَّة**
pulmonal, pulmonary **رِئَوِيّ**
pulmonary area بَاحَةٌ رِئَوِيَّة
pulmonary artery (truncus pulmonalis TA) الشِّرْيانُ الرِّئَوِيّ (الجِذْعُ الرِّئَوِيّ)
pulmonary cartilage الغُضْروفُ الرِّئَوِيُّ
pulmonary ligament الرِّباطُ الرِّئَوِيّ
pulmonary orifice فُوْهَةُ الشِّرْيانِ الرِّئَوِيّ
pulmonary plexus الضَّفيرَةُ الرِّئَوِيَّة
pulmonary ridge الحَرْفُ الرِّئَوِيّ
pulmonary sulcus of thorax التَّلَمُ الرِّئَوِيُّ الصَّدْرِيّ
pulmonary trunk الجِذْعُ الرِّئَوِيّ
pulmonary trunk valve صِمامُ الجِذْعِ الرِّئَوِيّ
pulmonary valve الصِّمامُ الرِّئَوِيّ
pulmones TA [sing. pulmo] **الرِّئَتان؛ الرِّئات** [ف: رِئَة]
pulmonic 1. رِئَوِيّ 2. متعلق **بالشِّرْيانِ الرِّئَوِيّ**
pulmonohepatic **رِئَوِيٌّ كَبِدِيّ**
pulmovascular region **النَّاحِيَةُ الرِّئَوِيَّةُ الوِعائِيَّة**
pulp **لُبّ**
pulp canal (canalis radicis dentis) نَفَقُ اللُّب (نَفَقُ جَذْرِ السِّن)
pulp nodule (denticle) عُقَيْدَةٌ لُبِّيَّة (سُنَيْنَة)
pulpa [pl. pulpae] **لُبّ** [ج: أَلْباب]
pulpa lienis TA لُبُّ الطِّحال
pulpa splenica TA لُبُّ الطِّحال
pulpal **لُبِّيّ**
pulpal wall الجِدارُ اللُّبِّيّ [أسنان]
pulpoaxial **لُبِّيٌّ مِحْوَرِيّ**
pulpobuccoaxial **لُبِّيٌّ شِدْقِيٌّ مِحْوَرِيّ**
pulpodistal angle **زاوِيَةٌ لُبِّيَّةٌ وَحْشِيَّة**
pulpolabial **لُبِّيٌّ شَفَوِيّ**
pulpolingual **لُبِّيٌّ لِسانِيّ**
pulpolinguoaxial **لُبِّيٌّ لِسانِيٌّ مِحْوَرِيّ**
pulpomesial **لُبِّيٌّ إِنْسِيّ**
pulpy nucleus **النَّواةُ اللُّبِّيَّة**
pulvinar tunicae internae segmenti arterialis anastomosis arteriovenae glomeriformis TA **وِسادَةُ الغِلالَةِ الباطِنَةِ للقِطْعَةِ الشِّرْيانِيَّةِ للتَّفاغُرِ الشِّرْيانِيّ الوَرِيدِيّ الكُبَيبِيّ الشَّكْل**
pulvinate **وِسادِيّ**
puncta [sing. punctum] **نِقاط** [ف: نُقْطَة]
puncta vasculosa نِقاطٌ وِعائِيَّة
punctate **مُنَقَّط**
punctiform **نُقْطِيُّ الشَّكْل**
punctum MA [pl. puncta] **نُقْطَة** [ج: نِقاط]
punctum lacrimale MA النُّقْطَةُ الدَّمْعِيَّة
punctum luteum (macula retinae) النُّقْطَةُ الصَّفْراء (البُقْعَةُ الشَّبَكِيَّة)
punctum nasale inferius (rhinion) نُقْطَةُ الأَنْفِ السُّفْلِيَّة (الأُنَيْف)
punctum ossificationis TA (center of ossification) نُقْطَةُ التَّعَظُّم (مَرْكَزُ التَّعَظُّم)

punctum ossificationis primarium نُقْطَةُ التَّعَظُّمِ الأَوَّلِيَّة

punctum ossificationis secundarium نُقْطَةُ التَّعَظُّمِ الثَّانَوِيَّة

pupilla TA [pl pupillae] **حَدَقَة** [ث، حَدَقَتان]

pupillary **حَدَقِيّ**

pupillary margin of iris الحافَةُ الحَدَقِيَّةُ للقُزَحِيَّة

pupillary margin of iris حَدَقِيّ

pupillary reflex مُنْعَكَسُ الحَدَقَة

pupillary zone مِنْطَقَةُ الحَدَقَة

pupilloconstrictor center **مَرْكَزُ تَقَبُّضِ الحَدَقَة**

purpurogenous membrane **الغِشاءُ الأُرْجُوانِيّ**

putamen TA **البَطامَة** (بنية تشريحية عصبية)

pyelocaliceal **حُوَيضِيٌّ كَأْسِيّ**

pyeloileocutaneous **حُوَيضِيٌّ لَفائِفِيٌّ جِلْدِيّ**

pyeloureteral **حُوَيضِيٌّ حالِبِيّ**

pygal (natal) **أَلَوِيّ**

pygmy (dwarf) **قَزَم**

pygo- سابقة بمعنى **الأَلْيَة**

pyla **البُوَيْبَة**

pyle- سابقة بمعنى **الباب**

pylic **1. بابِيّ 2.** متعلق **بالوَرِيدِ البابِيّ**

pyloric **بَوّابِيّ**

pyloric antrum غارُ البَوّاب

pyloric artery (arteria gastrica dextra TA) الشِّرْيانُ البَوّابِيّ (الشِّرْيانُ المَعِدِيُّ الأَيمَن)

pyloric canal القَناةُ البَوّابِيَّة

pyloric cap قَلَنْسُوَةُ البَوّاب

pyloric opening (ostium pyloricum) الفُتْحَةُ البَوّابِيَّة (الفُوْهَةُ البَوّابِيَّة)

pyloric orifice فُوْهَةُ البَوّاب

pyloric plexus الضَّفِيرَةُ البَوّابِيَّة

pyloric sphincter مَصَرَّةُ البَوّاب

pyloric valve صِمامُ البَوّاب

pyloric vein الوَرِيدُ البَوّابِيّ

pylorocolic **بَوّابِيٌّ قُولُونِيّ**

pylorus TA **البَوّاب**

pyramid **هَرَم**

pyramid of cerebellum (pyramis vermis) هَرَمُ المُخَيخ (هَرَمُ الدُّودَة)

pyramid of medulla oblongata هَرَمُ البَصَلَة

pyramid of temporal bone هَرَمُ العَظْمِ الصُّدْغِيّ

pyramid of vermis هَرَمُ الدُّودَة

pyramid of vestibule هَرَمُ الدِّهْلِيز

pyramidal **هَرَمِيّ**

pyramidal area الباحَةُ الهَرَمِيَّة

pyramidal bone (os triquetrum TA) العَظْمُ الهَرَمِيّ (العَظْمُ المُثَلَّثِيّ)

pyramidal cartilage (cartilago arytenoidea) الغُضْروفُ الهَرَمِيّ (الغُضْروفُ الطِّرْجِهالِيّ)

pyramidal cell خَلِيَّةٌ هَرَمِيَّة

pyramidal cells layer طَبَقَةُ الخَلايا الهَرَمِيَّة

pyramidal eminence البارِزَةُ الهَرَمِيَّة (في الأذن الوسطى)

pyramidal lobe of thyroid gland الفُصوصُ الهَرَمِيَّةُ الدَّرَقِيَّة

pyramidal muscle العَضَلَةُ الهَرَمِيَّة

pyramidal muscle of auricle العَضَلَةُ الهَرَمِيَّةُ للأُذُن

pyramidal nucleus النَّواةُ الهَرَمِيَّة

pyramidal process of cuboid bone النّاتِئُ الهَرَمِيُّ للعَظْمِ النَّرْدِيّ

pyramidal radiation الشُّعُّ الهَرَمِيّ

pyramidal tract السَّبيلُ الهَرَمِيّ

pyramidal tuberosity of palatine bone (processus pyramidalis ossis palatini) الأُحْدوبَةُ الهَرَمِيَّةُ للعَظْمِ الحَنَكِيّ (النّاتِئُ الهَرَمِيُّ للعَظْمِ الحَنَكِيّ)

pyramidale (os triquetrum) **الهُرَيمَة** (العَظْمُ المُثَلَّثِيّ)

pyramidalis **1. هَرَمِيّ 2. العَضَلَةُ الهَرَمِيَّة**

pyramides [sing. pyramis] **أَهْرام** [ف: هَرَم]

pyramidoanterior tract **السَّبيلُ الهَرَمِيُّ الأَمامِيّ**

pyramidolateral tract **السَّبيلُ الهَرَمِيُّ الوَحْشِيّ**

pyramis [pl. pyramides] **هَرَم** [ج: أَهْرام]

pyramis medullae oblongatae TA هَرَمٌ بَصَلِيّ

pyramis vermis TA هَرَمُ الدُّودَة

pyramis vestibuli TA هَرَمُ الدِّهْليز

pyriform (piriform) **كُمَّثْرِيُّ الشَّكْل**

pyriform lobe (piriform lobe) الفَصُّ الكُمَّثْرِيَ

Q

quader (precuneus) **الطَّلَل** (بنية تشريحية)

quadr- سابقة بمعنى أَرْبَعة

quadrangular **مُرَبَّع**

quadrangular lobe of cerebellum الفَصُّ المُرَبَّعِيُّ للمُخَيخ

quadrangular lobule of cerebellum الفُصَيصُ المُرَبَّعِيُّ للمُخَيخ

quadrangular membrane غِشاءٌ مُرَبَّع

quadrantal **رُبْعَوِيّ**

quadrate **مُرَبَّع**

quadrate head of flexor digitorum pedis longus muscle (usculus quadratus plantae) الرَّأْسُ المُرَبَّعُ للعَضَلَةِ الطَّويلَةِ المُثْنِيَةِ لأَصابِعِ القَدَم (العَضَلَةُ المُرَبَّعَةُ الأَخْمَصِيَّة)

quadrate ligament الرِّباطُ المُرَبَّعِيّ

quadrate line الخَطُّ المُرَبَّعِيّ

quadrate lobe of cerebral hemisphere الفَصُّ المُرَبَّعِيُّ لِنِصْفِ كُرَةِ المُخّ (الطَّلَل) (precuneus)

quadrate lobe of liver (lobus quadratus hepatis) الفَصُّ المُرَبَّعِيُّ للكَبِد

quadrate lobule (precuneus) الفَصُّ المُرَبَّعِيُّ (الطَّلَل)

quadrate muscle of lower lip العَضَلَةُ المُرَبَّعَةُ للشَّفَةِ السُّفْلِيَّة

quadrate muscle of sole العَضَلَةُ المُرَبَّعَةُ الأَخْمَصِيَّة

quadrate muscle of thigh العَضَلَةُ المُرَبَّعَةُ الفَخِذِيَّة

quadrate muscle of upper lip العَضَلَةُ المُرَبَّعَةُ للشَّفَةِ العُلْوِية

quadratipronator (musculus quadratus pronatus) العَضَلَةُ المُرَبَّعَةُ الكابَّة

quadratus TA **مُرَبَّع**

quadriceps (العَضَلَةُ) **رُباعِيَّةُ الرُّؤوس**

quadriceps artery of femur (ramus descendens arteriae circumflexae femoris lateralis TA) شِرْيانُ العَضَلَةِ رُباعِيَّةِ الرُّؤوسِ الفَخِذِيَّة (الفَرْعُ النّازِلُ مِنَ الشِّرْيانِ المُنْعَطِفِ الفَخِذِيِّ الوَحْشِيّ)

quadriceps muscle of thigh العَضَلَةُ الرُّباعِيَّةُ الرُّؤوسِ الفَخِذِيَّة

quadricuspid **رُباعِيُّ الشُّرَف** [أسنان]

quadrigemina **رُباعِيّاتُ التَّوائِم**

quadrigeminal متعلق **برُباعِيِّ التَّوائِم** [تشريح]

quadrigeminum [pl. quadrigemina] **رُبَاعِيُّ التَّوَائِم** [ج: رُبَاعِيَّاتُ التَّوَائِم]

quadrigeminus **رُبَاعِيُّ التَّوَائِم** [ج: رُبَاعِيَّاتُ التَّوَائِم]

quadrilateral **مُرَبَّع**

quadrilateral space of Marie حَيِّزُ ماري المُرَبَّع (في الدماغ)

quadrilobate **رُباعِيُّ الفُصوص**

quadrilocular **رُباعِيُّ المَساكِن**

quadripolar **رُباعِيُّ الأَقْطاب**

quadritubercular **رُباعِيُّ الحَدَبات**

quartisternal متعلق **بالقُسَيْمِ القَصِّيِّ الرَّابِع**

quinque- سابقة بمعنى **خَمْسَة**

quinquecuspid **خُماسِيُّ الشُّرَف** [أسنان]

quinquetubercular **خُماسِيُّ الحَدَبات** [أسنان]

quintisternal متعلق **بالقُسَيْمِ القَصِّيِّ الخامِس**

R

R point النُّقْطَةُ R (في القياسات البشرية)

rachi- 1. سابقة بمعنى **القَنَاةُ النُّخَاعِيَّة؛ القَناةُ السِّيسائيَّة** 2. سابقة بمعنى **شَوْكِيّ** 3. سابقة بمعنى **النُّخَاع؛ السِّيساء**

rachial, rachidial, rachidian (spinal) **نُخَاعِيّ؛ سيسائيّ**

rachio- 1. سابقة بمعنى **القَنَاةُ النُّخَاعِيَّة؛ القناة السيسائية** 2. سابقة بمعنى **شَوْكِيّ** 3. سابقة بمعنى **النُّخَاع؛ السيساء**

rachis (vertebral column) **السِّيساء** (العَمودُ الفِقْرِيّ)

racket nail **ظُفْرٌ مَضْرِبِيّ**

rad. (radix) مختصر **جَذْر**

radiad **مُتَّجِهٌ للكُعْبُرَة**

radial 1. **كُعْبُرِيّ** 2. **شُعاعِيّ** 3. **مُتَشَعِّع**

radial artery الشِّرْيانُ الكُعْبُرِيّ

radial bone (radius) عَظْمُ الكُعْبُرَة

radial condyle of humerus (epicondylus lateralis humeri) اللُّقْمَةُ الزَّنْدِيَّةُ للعَضُد (لُقَيمَةُ العَضُدِ الوَحْشِيَّة)

radial depression المُنْخَفَضُ الكُعْبُرِيّ

radial eminence of wrist البارِزَةُ الكُعْبُرِيَّةُ للرُّسْغ

radial fossa of humerus الحُفْرَةُ الكُعْبُرِيَّةُ للعَضُد

radial groove التَّلَمُ الكُعْبُرِيّ (تَلَمُ العَصَبِ الكُعْبُرِيّ)

radial head of flexor digitorum sublimis muscle (caput radiale musculi flexoris digitorum superficialis) الرَّأْسُ الكُعْبُرِيُّ للعَضَلَةِ السَّطْحِيَّةِ المُثْنِيَةِ للأَصابع

radial head of flexor digitorum superficialis muscle الرَّأْسُ الكُعْبُرِيُّ للعَضَلَةِ السَّطْحِيَّةِ المُثْنِيَةِ للأَصابع

radial head of humerus (capitulum humeri) الرُّأَيْسُ الكُعْبُرِيُّ للعَضُد (رُؤَيسُ العَضُد)

radial incisure of ulna الثُّلْمَةُ الكُعْبُرِيَّةُ للزَّنْد

radial ligament of cubitocarpal articulation (ligamentum collaterale carpi radiale) الرِّباطُ الكُعْبُرِيُّ للمَفْصِلِ المِرْفَقِيِّ الرُّسْغِيّ (الرِّباطُ الجانِبِيُّ الرُّسْغِيُّ الكُعْبُرِيّ)

radial margin of forearm (margo lateralis antebrachii) الحافَةُ الزَّنْدِيَّةُ للسَّاعِد (الحافَةُ الوَحْشِيَّةُ لِلسَّاعِد)

radial nerve العَصَبُ الكُعْبُرِيّ

radial notch of ulna الثُّلْمَةُ الكُعْبُرِيَّةُ للزَّنْد

radial ridge of wrist (eminentia carpi radialis) الحَرْفُ الكُعْبُرِيُّ للرُّسْغ (البارِزَةُ الرُّسْغِيَّةُ الكُعْبُرِيَّة)

radial sulcus of humerus تَلَمُ العَصَبِ الكُعْبُرِيِّ في عَظْمِ العَضُد

radial tuberosity (tuberosity of radius) الأُحْدوبَةُ الكُعْبُرِيَّة

radialis TA **كُعْبُرِيّ**

radiate 1. **مُتَشَعِّع** 2. **يُشِعّ**

radiate layer of tympanic membrane الطَّبَقَةُ المُتَشَعِّعَةُ لغشاءِ الطَّبْل

radiate ligament (ligamentum capitis costae radiatum) الرِّباطُ المُتَشَعِّع (الرِّباطُ المُتَشَعِّعُ لِرَأْسِ الضِّلْع)

radiate ligament of carpus (ligamentum carpi radiatum) الرِّباطُ الرُّسْغِيُّ المُتَشَعِّع

radiate ligament of head of rib (ligamentum capitis costae radiatum) الرِّباطُ المُتَشَعِّعُ لرَأْسِ الضِّلْع

radiate ligament of Mayer (ligamentum carpi radiatum) الرِّباطُ المُتَشَعِّعُ لمَاير (الرِّباطُ الرُّسْغِيُّ المُتَشَعِّع)

radiating **مُتَشَعِّع**

radiating crown (corona radiata) الإِكْليلُ المُتَشَعِّع

radiatio TA [pl. radiationes] **شُعّ** [ج: شُعُع]

radiatio acustica TA الشُّعُّ السَّمْعِيّ

radiatio corporis callosi TA شُعُّ الجِسْمِ الثَّفَنِيّ

radiatio corporis striati شُعُّ الجِسْمِ المُخَطَّط

radiatio optica TA الشُّعُّ البَصَرِيّ

radiatio pyramidalis الشُّعُّ الهَرَمِيّ

radiation **شُعّ**

radiation of corpus callosum شُعُّ الجِسْمِ الثَّفَنِيّ

radiationes [sing. radiatio] **شُعُع** [ف: شُعَ]

radiationes thalamicae anteriores TA الشُّعُعُ المِهادِيَّةُ الأَمامِيَّة

radiationes thalamicae centrales TA الشُّعُعُ المِهادِيَّةُ المَرْكَزِيَّة

radiationes thalamicae posteriores TA الشُّعُعُ المِهادِيَّةُ الخَلْفِيَّة

radices [sing. radix] **جُذور** [ف: جَذْر]

radices craniales nervi accessorii TA الجُذورُ القِحْفِيَّةُ للعَصَبِ الإضافِيّ

radices molles ganglii ciliaris (ramus sympathicus ad ganglion ciliare) الجُذورُ اللَّيِّنَةُ للعُقْدَةِ الهَدَبِيَّة (الفَرْعُ الوُدِّيُّ لِلعُقْدَةِ الهَدَبِيَّة)

radices parietales venae cavae inferioris الجُذورُ الجِدارِيَّةُ للوَريدِ الأَجْوَفِ السُّفْلِيّ

radices spinales nervi accessorii TA الجُذورُ النُّخاعِيَّةُ للعَصَبِ الإضافِيّ

radices sympathicae ganglii ciliaris TA الجُذورُ الوُدِّيَّةُ للعُقْدَةِ الهَدَبِيَّة

radices viscerales venae cavae inferioris الجُذورُ الحَشَوِيَّةُ للوَريدِ الأَجْوَفِ السُّفْلِيّ

radiciform **جَذْرِيُّ الشَّكْل**

radicle, radicula **جُذَير**

radii [sing. radius] **1. كَعابِر** [ف. كعبرة] **2. أَنْصافُ الأَقْطار، أَشِعَّة**

radii lentis TA, radii of lens أَنْصافُ أَقْطارِ العَدَسَة

radio- 1. سابقة بمعنى **الجَذْر** 2. سابقة بمعنى **الإشْعَاع**

radiobicipital متعلق **بالكُعْبُرَةِ وَذاتِ الرَّأْسَين**

radiocarpal **كُعْبُرِيٌّ رُسْغِيّ**

radiocarpal articulation, radiocarpal joint المَفْصِلُ الكُعْبُرِيُّ الرُّسْغِيّ

radiocarpus (musculus flexor carpi radialis) **الكُعْبُرِيَّةُ الرُّسْغِيَّة** (العَضَلَةُ المَثْنِيَةُ الكُعْبُرِيَّةُ لِلرُّسْغ)

radiodigital **كُعْبُرِيٌّ إِصْبَعِيّ**

radiohumeral **كُعْبُرِيٌّ عَضُدِيّ**

radiohumeral index مَنْسَبُ الكُعْبُرَةِ إلى العَضُد

radiological **شُعاعِيّ**

radiological anatomy التَّشْريحُ الشُّعاعِيّ

radiology **عِلْمُ الأَشِعَّة**

radiomuscular **كُعْبُرِيٌّ عَضَلِيّ**

radiopalmar **كُعْبُرِيٌّ راحِيّ**

radioulnar **كُعْبُرِيٌّ زَنْدِيّ**

radius **كُعْبُرَة**

radius curvus كُعْبُرَةٌ مُنْحَنِيَة

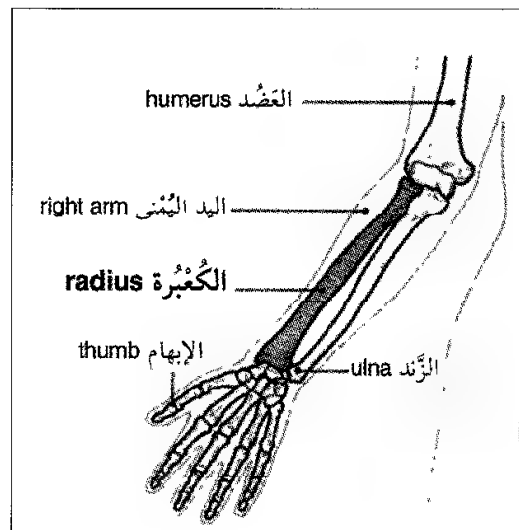

humerus العَضُد

right arm اليد اليُمنى

radius الكُعْبُرة

thumb الإبهام

ulna الزَّند

radix TA [pl. radices] **جَذْر** [ج: جذور]

radix anterior nervi spinalis TA الجَذْرُ الأَمامِيُّ للعَصَبِ النُّخاعِيّ

radix arcus vertebrae (pediculus arcus vertebralis) جَذْرُ قَوسِ الفِقْرَة (عُنَيْقَةُ قَوسِ الفِقْرَة)

radix brevis ganglii ciliaris (radix oculomotoria ganglii ciliaris) الجَذْرُ القَصيرُ للعُقْدَةِ الهَدَبِية (جَذْرُ العُقْدَةِ الهَدَبِيَّةِ المُحَرِّكُ لِلعَين)

radix clinica TA الجَذْرُ السَّريرِيّ (للسِّنّ)

radix cochlearis nervi acustici (radix inferior nervi vestibulocochlearis) الجَذْرُ القَوقَعِيُّ للعَصَبِ السَّمْعِيّ (الجَذْرُ السُّفْلِيُّ لِلعَصَبِ الدِّهْليزِيِّ القوقَعِيّ)

radix dentis TA جَذْرُ السِّنّ

radix dorsalis nervi spinalis TA الجَذْرُ الظَّهْرانِيُّ للعَصَبِ النُّخاعِيّ

radix facialis (nervus canalis pterygoidei) الجَذْرُ الوَجْهِيّ (عَصَبُ القَناةِ الجَناحِيَّة)
radix inferior ansae cervicalis الجَذْرُ السُّفْلِيُّ للعُرْوَةِ الرَّقَبِيَّة
radix inferior nervi vestibulocochlearis الجَذْرُ السُّفْلِيُّ للعَصَبِ الدِّهْليزِيِّ القَوقَعِيّ
radix lateralis nervi mediani TA الجَذْرُ الوَحْشِيُّ للعَصَبِ المُتَوَسِّط
radix lateralis tractus optici TA الجَذْرُ الوَحْشِيُّ للسَّبيلِ البَصَرِيّ
radix linguae TA جَذْرُ اللِّسان
radix longa ganglii ciliaris (radix nasociliaris ganglii ciliaris) الجَذْرُ الطَّويلُ للعُقْدَةِ الهَدَبِيَّة (الجَذْرُ الأَنْفِيُّ الهَدَبِيُّ لِلعُقْدَةِ الهَدَبِيَّة)
radix medialis nervi mediani TA الجَذْرُ الإِنْسِيُّ للعَصَبِ المُتَوَسِّط
radix medialis tractus optici TA الجَذْرُ الإِنْسِيُّ للسَّبيلِ البَصَرِيّ
radix mesencephalica nervi trigemini (tractus mesencephalicus nervi trigemini) الجَذْرُ الأَمامِيُّ الأَوسَطِيُّ للعَصَبِ الثُّلاثِيِّ التَّوائِم (السَّبيلُ الدِّماغِيُّ المُتَوَسِّطِيُّ لِلعَصَبِ الثُّلاثِيِّ التَّوائِم)
radix mesenterii TA جَذْرُ المَساريق
radix motoria nervi spinalis TA الجَذْرُ الحَرَكِيُّ للعَصَبِ النُّخاعِيّ
radix motoria nervi trigemini TA الجَذْرُ الحَرَكِيُّ للعَصَبِ الثُّلاثِيِّ التَّوائِم
radix nasi TA جَذْرُ الأَنْف
radix nasociliaris ganglii ciliaris TA الجَذْرُ الأَنْفِيُّ الهَدَبِيُّ للعُقْدَةِ الهَدَبِيَّة
radix nervi facialis جَذْرُ العَصَبِ الوَجْهِيّ
radix nervi trigemini جَذْرُ العَصَبِ الثُّلاثِيِّ التَّوائِم
radix oculomotoria ganglii ciliaris TA الجَذْرُ المُحَرِّكُ العَينِيُّ للعُقْدَةِ الهَدَبِيَّة
radix parasympathetica ganglii ciliaris TA الجَذْرُ اللَّاوُدِّيُّ للعُقْدَةِ الهَدَبِيَّة
radix penis TA جَذْرُ القَضيب
radix pili TA جَذْرُ الشَّعْرَة
radix posterior nervi spinalis TA الجَذْرُ الخَلْفِيُّ للعَصَبِ النُّخاعِيّ
radix pulmonis TA جَذْرُ الرِّئَة
radix sensoria nervi spinalis TA الجَذْرُ الحِسِّيُّ للعَصَبِ النُّخاعِيّ
radix sensoria nervi trigemini TA الجَذْرُ الحِسِّيُّ للعَصَبِ الثُّلاثِيِّ التَّوائِم
radix superior ansae cervicalis الجَذْرُ العُلْوِيُّ للعُرْوَةِ الرَّقَبِيَّة
radix superior nervi vestibulocochlearis الجَذْرُ العُلْوِيُّ للعَصَبِ الدِّهْليزِيِّ القَوقَعِيّ
radix sympathetica ganglii ciliaris TA الجَذْرُ الوُدِّيُّ للعُقْدَةِ الهَدَبِيَّة
radix sympathica ganglii submaxillaris الجَذْرُ الوُدِّيُّ للعُقْدَةِ تَحْتِ الفَكِّ العُلْوِيّ
radix unguis TA جذْرُ الظُّفر
radix ventralis nervi spinalis TA الجَذْرُ البَطْنانِيُّ للعَصَبِ النُّخاعِيّ
radix vestibularis nervi vestibulocochlearis الجَذْرُ الدِّهْليزِيُّ للعَصَبِ الدِّهْليزِيِّ القَوقَعِيّ
radix sensorialia nervi spinalis (radix dorsalis nervorum spinalium) الجَذْرُ الحِسِّيُّ للعَصَبِ النُّخاعِيّ (الجَذْرُ الظَّهْرانِيُّ لِلعَصَبِ النُّخاعِيّ)
ramal **فَرْعِيّ**
rami [sing: ramus] **فُروع** [ف: فَرْع]
rami ad medullam oblongatam arteriae inferioris posterioris cerebelli TA الفُروعُ البَصَلِيَّةُ للشِّرْيانِ المُخَيخِيِّ السُّفْلِيِّ الخَلْفِيّ
rami ad pontem arteriae basilaris TA الفُروعُ الجِسْرِيَّةُ الشِّرْيانِ القاعِدِيّ
rami alveolares superiores anteriores nervi infraorbitalis TA الفُروعُ السِّنْخِيَّةُ العُلْوِيَّةُ الأَمامِيَّةُ للعَصَبِ تَحْتِ الحَجاج
rami alveolares superiores posteriores nervi

maxillaris TA الفُروعُ السِّنْخِيَّةُ العُلْوِيَّةُ الخَلْفِيَّةُ للعَصَبِ الفَكِّيِّ العُلْوِيّ

rami anastomotici nervi auriculotemporalis cum nervo faciali لفُروعُ التَّفاغُرِيَّةُ للعَصَبِ الصُّدْغِيِّ الأُذُنِيِّ مَعَ العَصَبِ الوَجْهِيّ

rami anastomotici nervi lingualis cum nervo hypoglosso الفُروعُ التَّفاغُرِيَّةُ للعَصَبِ اللِّسانِيِّ مَعَ العَصَبِ تَحْتَ اللِّسان

rami anteriores arteriarum intercostalium الفُروعُ الأمامِيَّةُ للشَّرايينِ الوَرْبِيَّة

rami anteriores nervorum cervicalium TA الفُروعُ الأمامِيَّةُ للأعْصابِ الرَّقَبِيَّة

rami anteriores nervorum lumbalium TA الفُروعُ الأمامِيَّةُ للأعْصابِ القَطَنِيَّة

rami anteriores nervorum sacralium TA الفُروعُ الأمامِيَّةُ للأعْصابِ العَجُزِيَّة

rami anteriores nervorum thoracicorum TA الفُروعُ الأمامِيَّةُ للأعْصابِ الصَّدْرِيَّة

rami arteriosi interlobulares hepatis الفُروعُ الشِّرْيانِيَّةُ بَيْنَ الفُصوصِ الكَبِدِيَّة

rami articulares arteriae descendentis genicularis TA الفُروعُ المَفْصِلِيَّةُ للشِّرْيانِ الرُّكْبِيِّ النَّازِل

rami articulares arteriae genus descendentis

rami atriales arteriae coronariae dextrae TA الفُروعُ الأُذَيْنِيَّةُ للشِّرْيانِ التَّاجِيِّ الأيْمَن

rami atriales arteriae coronariae sinistrae TA الفُروعُ الأُذَيْنِيَّةُ للشِّرْيانِ التَّاجِيِّ الأيْسَر

rami atrioventriculares arteriae coronariae sinistrae TA الفُروعُ الأُذَيْنِيَّةُ البُطَيْنِيَّةُ للشِّرْيانِ التَّاجِيِّ الأيْسَر

rami auriculares anteriores arteriae temporalis superficialis TA الفُروعُ الأُذُنِيَّةُ الأمامِيَّةُ للشِّرْيانِ الصُّدْغِيِّ السَّطْحِيّ

rami bronchiales anteriores nervi vagi الفُروعُ القَصَبِيَّةُ الأمامِيَّةُ للعَصَبِ المُبْهَم

rami bronchiales aortae thoracicae TA الفُروعُ القَصَبِيَّةُ للأبْهَرِ الصَّدْرِيّ

rami bronchiales arteriae mammariae internae الفُروعُ القَصَبِيَّةُ للشِّرْيانِ الثَّدْيِيِّ الغائِر

rami bronchiales arteriae thoracicae internae TA الفُروعُ القَصَبِيَّةُ للشِّرْيانِ الصَّدْرِيِّ الغائِر

rami bronchiales bronchi الفُروعُ القَصَبِيَّةُ للقَصَبَة

rami bronchiales hyparteriales الفُروعُ القَصَبِيَّةُ تَحْتَ الشَّرايين

rami bronchiales nervi vagi TA الفُروعُ القَصَبِيَّةُ للعَصَبِ المُبْهَم

rami bronchiales posteriores nervi vagi الفُروعُ القَصَبِيَّةُ الخَلْفِيَّةُ للعَصَبِ المُبْهَم

rami bronchiales pulmonis الفُروعُ القَصَبِيَّةُ الرِّئَوِيَّة

rami bronchiales segmentorum TA الفُروعُ القَصَبِيَّةُ القِطَعِيَّة

rami buccales nervi facialis TA الفُروعُ الشِّدْقِيَّةُ للعَصَبِ الوَجْهِيّ

rami calcanei laterales arteriae peronaeae الفُروعُ العَقِبِيَّةُ الوَحْشِيَّةُ للشِّرْيانِ الشَّظَوِيّ

rami calcanei laterales nervi suralis TA الفُروعُ العَقِبِيَّةُ الوَحْشِيَّةُ للعَصَبِ الرَّبْلِيّ

rami calcanei mediales arteriae peronaeae الفُروعُ العَقِبِيَّةُ الإنْسِيَّةُ للشِّرْيانِ الشَّظَوِيّ

rami calcanei mediales nervi tibialis TA الفُروعُ العَقِبِيَّةُ الإنْسِيَّةُ للعَصَبِ الظُّنْبوبِيّ

rami calcanei ramorum malleolarium lateralium arteriae fibularis TA الفُروعُ العَقِبِيَّةُ للفُروعِ الكَعْبِيَّةِ الوَحْشِيَّةِ للشِّرْيانِ الشَّظَوِيّ

rami calcanei ramorum malleolarium lateralium arteriae peroneae TA الفُروعُ العَقِبِيَّةُ للفُروعِ الكَعْبِيَّةِ الوَحْشِيَّةِ للشِّرْيانِ الشَّظَوِيّ

rami calcanei ramorum malleolarium medialium arteriae tibialis posterioris TA الفُروعُ العَقِبِيَّةُ للفُروعِ الكَعْبِيَّةِ الإنْسِيَّةِ لشِّرْيانِ الظُّنْبوبِيِّ الخَلْفِيّ

rami capsulae internae TA فُروعُ المِحْفَظَةِ الغائِرَة

rami capsulares arteriae renis TA الفُروعُ المِحْفَظِيَّة

للشِّرْيانِ الكُلْويّ

rami cardiaci cervicales inferiores nervi recurrentis الفُروعُ القَلْبِيَّةُ الرَّقَبِيَّةُ السُّفْلِيَّةُ للعَصَبِ الرَّاجِع

rami cardiaci cervicales inferiores nervi vagi TA الفُروعُ القَلْبِيَّةُ الرَّقَبِيَّةُ السُّفْلِيَّةُ للعَصَبِ المُبْهَم

rami cardiaci cervicales superiores nervi vagi TA الفُروعُ القَلْبِيَّةُ الرَّقَبِيَّةُ العُلْوِيَّةُ للعَصَبِ المُبْهَم

rami cardiaci thoracici nervi vagi TA الفُروعُ القَلْبِيَّةُ الصَّدْرِيَّةُ للعَصَبِ المُبْهَم

rami caroticotympanici arteriae carotidis internae الفُروعُ السُّباتِيَّةُ الطَّبْلِيَّةُ للشِّرْيانِ السُّباتِيِّ الغائِر

rami caudae nuclei caudati TA الفُروعُ الذَّنَبِيَّةُ للنَّواةِ المُذَنَّبَة

rami caudati TA الفُروعُ الذَّنَبِيَّة (للفرع الأيسر من وريد الباب)

rami celiaci nervi vagi الفُروعُ البَطْنِيَّةُ للعَصَبِ المُبْهَم

rami centrales anteromediales arteriae cerebri anterioris الفُروعُ المَرْكَزِيَّةُ الأَمامِيَّةُ الإِنْسِيَّةُ للشِّرْيانِ المُخِّيِّ الأَمامِيّ

rami centrales arteriae cerebri mediae الفُروعُ المَرْكَزِيَّةُ للشِّرْيانِ المُخِّيِّ الأَوسَط

rami centrales arteriae cerebri posterioris الفُروعُ المَرْكَزِيَّةُ للشِّرْيانِ المُخِّيِّ الخَلْفِيّ

rami choroidei laterales arteriae cerebri posterioris TA الفُروعُ المَشيمِيَّةُ الوَحْشِيَّةُ للشِّرْيانِ المُخِّيِّ الخَلْفِيّ

rami choroidei mediales arteriae cerebri posterioris الفُروعُ المَشيمِيَّةُ الإِنْسِيَّةُ للشِّرْيانِ المُخِّيِّ الخَلْفِيّ

rami coeliaci nervi vagi TA الفُروعُ البَطْنِيَّةُ للعَصَبِ المُبْهَم

rami coeliaci plexus gastrici posterioris الفُروعُ البَطْنِيَّةُ للضَّفيرَةِ المَعِدِيَّةِ الخَلْفِيَّة

rami communicantes ganglii submandibularis cum nervo linguali TA الفُروعُ المُوَصِّلَةُ للعُقْدَةِ تَحْتَ الفَكِّيَّة بالعَصَبِ اللِّسانِيّ

rami communicantes nervi auriculotemporalis cum nervo faciali TA الفُروعُ المُوَصِّلَةُ للعَصَبِ الأُذُنِيِّ الصُّدْغِيِّ بالعَصَبِ الوَجْهِيّ

rami communicantes nervi lingualis cum nervo hypoglosso TA الفُرُوعُ المُوَصِّلَةُ للعَصَبِ اللِّسانِيِّ بالعَصَبِ تَحْتِ اللِّسانِ

rami communicantes nervorum spinalium TA الفُروعُ المُوَصِّلَةُ بالأَعْصابِ النُّخاعِيَّة

rami corporis amygdaloidei TA فُروعُ الجِسْمِ اللَّوزِيّ

rami corporis geniculati lateralis TA فُروعُ الجِسْمِ الرُّكْبِيِّ الوَحْشِيّ

rami corticales arteriae cerebri anterioris الفُروعُ القِشْرِيَّةُ للشِّرْيانِ المُخِّيِّ الأَمامِيّ

rami corticales arteriae cerebri mediae الفُروعُ القِشْرِيَّةُ للشِّرْيانِ المُخِّيِّ الأَوسَط

rami corticales arteriae cerebri posterioris الفُروعُ القِشْرِيَّةُ للشِّرْيانِ المُخِّيِّ الخَلْفِيّ

rami cutanei anteriores nervi femoralis TA الفُرُوعُ الجِلْدِيَّةُ الأَمامِيَّةُ للعَصَبِ الفَخِذِيّ

rami cutanei arteriae mammariae internae الفُروعُ الجِلْدِيَّةُ للشِّرْيانِ الثَّدْيِيِّ الغائِر

rami cutanei cruris mediales nervi sapheni TA الفُروعُ الجِلْدِيَّةُ السَّاقِيَّةُ الإِنْسِيَّةُ للعَصَبِ الصَّافِن

rami dentales arteriae alveolaris inferioris TA الفُروعُ السِّنِّيَّةُ للشِّرْيانِ السِّنْخِيِّ السُّفْلِيّ

rami dentales arteriae alveolaris superioris posterioris TA الفُروعُ السِّنِّيَّةُ للشِّرْيانِ السِّنْخِيِّ العُلْوِيِّ الخَلْفِيّ

rami dentales arteriarum alveolarium superiorum anteriorum TA الفُروعُ السِّنِّيَّةُ للشِّرْيانِ السِّنْخِيِّ العُلْوِيِّ الأَمامِيّ

rami dentales inferiores plexus dentalis inferioris TA الفُروعُ السِّنِّيَّةُ السُّفْلِيَّةُ للضَّفيرَةِ السِّنِّيَّةِ السُّفْلِيَّة

rami dentales superiores plexus dentalis superioris TA الفُروعُ السِّنِّيَّةُ العُلْوِيَّةُ للضَّفيرَةِ السِّنِّيَّةِ العُلْوِيَّة

rami dorsales arteriae intercostalis supremae الفُروعُ الظَّهْرانِيَّةُ للشِّرْيانِ الوَرْبِيِّ الأَعْلَى TA

rami dorsales linguae arteriae lingualis TA الفُروعُ الظَّهْرانِيَّةُ اللِّسانِيَّةُ للشِّرْيانِ اللِّسانِيّ

rami dorsales nervorum cervicalium الفُروعُ الظَّهْرانِيَّةُ للأَعْصابِ الرَّقَبِيَّة

rami dorsales nervorum lumbalium الفُروعُ الظَّهْرانِيَّةُ للأَعْصابِ القَطَنِيَّة

rami dorsales nervorum sacralium الفُروعُ الظَّهْرانِيَّةُ للأَعْصابِ العَجُزِيَّة

rami dorsales nervorum thoracicorum الفُروعُ الظَّهْرانِيَّةُ للأَعْصابِ الصَّدْرِيَّة

rami duodenales arteriae pancreaticoduodenalis superioris anterioris TA الفُروعُ الاِثْناعَشَرِيَّةُ للشِّرْيانِ البَنْكِرْياسِيِّ الاِثْناعَشَرِيِّ العُلْوِيِّ الأَمامِيّ

rami duodenales arteriae pancreaticoduodenalis superioris posterioris TA الفُروعُ الاِثْناعَشَرِيَّةُ للشِّرْيانِ البَنْكِرْياسِيِّ الاِثْناعَشَرِيِّ العُلْوِيِّ الخَلْفِيّ

rami epididymals arteriae testicularis TA الفُروعُ البَرْبَخِيَّةُ للشِّرْيانِ الخُصْوِيّ

rami epiploici arteriae gastroepiploicae dextrae الفُروعُ الثَّرْبِيَّةُ للشِّرْيانِ المَعِدِيِّ الثَّرْبِيِّ الأَيمن

rami epiploici arteriae gastroepiploicae sinistrae الفُروعُ الثَّرْبِيَّةُ للشِّرْيانِ المَعِدِيِّ الثَّرْبِيِّ الأَيسَر

rami esophagei aortae thoracicae TA الفُروعُ المَرِيئِيَّةُ للأَبْهَرِ الصَّدْرِيّ

rami esophagei arteriae gastricae sinistrae TA الفُروعُ المَرِيئِيَّةُ للشِّرْيانِ المَعِدِيِّ الأَيسَر

rami esophagei arteriae thyroideae inferioris الفُروعُ المَرِيئِيَّةُ للشِّرْيانِ الدَّرَقِيِّ السُّفْلِيّ TA

rami esophagei nervi laryngei recurrentis الفُروعُ المَرِيئِيَّةُ للعَصَبِ الحَنْجَرِيِّ الرَّاجِع

rami fauciales nervi linguales الفُروعُ الحَلْقِيَّةُ للعَصَبِ اللِّسانِيّ

rami frontales arteriae cerebri anterioris الفُروعُ الجَبْهِيَّةُ للشِّرْيانِ المُخِّيِّ الأَمامِيّ

rami frontales arteriae cerebri mediae الفُروعُ الجَبْهِيَّةُ للشِّرْيانِ المُخِّيِّ الأَوسَط

rami frontalis arteriae meningeae mediae TA الفُرُوعُ الجَبْهِيَّةُ للشِّرْيانِ السِّحائِيِّ الأَوسَط

rami frontalis arteriae temporalis superficialis الفُرُوعُ الجَبْهِيَّةُ للشِّرْيانِ الصُّدْغِيِّ السَّطْحِيّ TA

rami ganglii sphenopalatini فُروعُ العُقْدَةِ الوَتَدِيَّةِ الحَنَكِيَّة

rami ganglionares nervi lingualis TA الفُروعُ العُقَدِيَّةُ للعَصَبِ اللِّسانِيّ

rami ganglionares nervi maxillaris TA الفُروعُ العُقَدِيَّةُ للعَصَبِ الفَكِّيِّ العُلْوِيّ

rami gastrici anteriores nervi vagi TA الفُروعُ المَعِدِيَّةُ الأَمامِيَّةُ للعَصَبِ المُبْهَم

rami gastrici arteriae gastro-omentalis dextrae الفُروعُ المَعِدِيَّةُ للشِّرْيانِ المَعِدِيِّ الثَّرْبِيِّ الأَيمَن TA

rami gastrici arteriae gastro-omentalis sinistrae الفُروعُ المَعِدِيَّةُ للشِّرْيانِ المَعِدِيِّ الثَّرْبِيِّ الأَيسَر TA

rami gastrici arteriae gastroepiploicae dextrae الفُروعُ المَعِدِيَّةُ للشِّرْيانِ المَعِدِيِّ الثَّرْبِيِّ الأَيمَن TA

rami gastrici nervi vagi الفُروعُ المَعِدِيَّةُ للعَصَبِ المُبْهَم

rami gastrici posteriores nervi vagi TA الفُروعُ المَعِدِيَّةُ الخَلْفِيَّةُ للعَصَبِ المُبْهَم

rami gingivales inferiores plexus dentalis inferioris الفُروعُ اللِّثَوِيَّةُ السُّفْلِيَّةُ للضَّفيرَةِ السِّنِّيَّةِ السُّفْلِيَّة TA

rami gingivales superiores plexus dentalis superioris TA الفُروعُ اللِّثَوِيَّةُ العُلْوِيَّةُ للضَّفيرَةِ السِّنِّيَّةِ العُلْوِيَّة

rami glandulares arteriae thyreoideae inferioris الفُروعُ الغُدِّيَّةُ للشِّرْيانِ الدَّرَقِيِّ السُّفْلِيّ

rami glandulares arteriae thyreoideae superioris الفُروعُ الغُدِّيَّةُ للشِّرْيانِ الدَّرَقِيِّ العُلْوِيّ

rami glandulares ganglii submandibularis TA الفُروعُ الغُدِّيَّةُ للعُقْدَةِ تَحْتِ الفَكِّ (السُّفْلِي)

rami globi pallidi TA فُرُوعُ الكُرَةِ الشَّاحِبَة

rami helicine arteriae uterinae الفُروعُ اللَّولَبِيَّة

الفُروعُ الوَحْشِيَّةُ للفَرْعِ الأَيسَرِ للوَرِيدِ البابي الكَبِدِيّ TA

rami lienales arteriae lienalis TA الفُروعُ الطِّحالِيَّةُ للشِّرْيانِ الطِّحالِيّ

rami lienales plexus coeliaci TA الفُروعُ الطِّحالِيَّةُ للضَّفيرَةِ الأَبْطَنِيَّة

rami linguales nervi glossopharyngei TA الفُروعُ اللِّسانِيَّةُ للعَصَبِ اللِّسانِيِّ البُلْعومِيّ

rami linguales nervi hypoglossi TA الفُروعُ اللِّسانِيَّةُ للعَصَبِ تَحْتِ اللِّسان

rami linguales nervi lingualis TA الفُروعُ اللِّسانِيَّةُ للعَصَبِ اللِّسانِيّ

rami malleolares laterales arteriae fibularis TA الفُروعُ الكَعْبِيَّةُ الوَحْشِيَّةُ للشِّرْيانِ الشَّظَوِيّ

rami malleolares mediales arteriae tibiales posterioris TA الفُروعُ الكَعْبِيَّةُ الإِنْسِيَّةُ للشِّرْيانِ الظُّنْبوبِيِّ الخَلْفِيّ

rami mammarii arteriae mammariae internae الفُروعُ الثَّدْيِيَّةُ للشِّرْيانِ الثَّدْيِيِّ الغائِر

rami mammarii arteriae thoracicae internae TA الفُروعُ الثَّدْيِيَّةُ للشِّرْيانِ الصَّدْرِيِّ الغائِر

rami mammarii externi arteriae thoracalis lateralis الفُروعُ الثَّدْيِيَّةُ الظّاهِرَةُ للشِّرْيانِ الصَّدْرِيِّ الوَحْشِيّ

rami mammarii laterales arteriae thoracicae lateralis TA الفُروعُ الثَّدْيِيَّةُ الوَحْشِيَّةُ للشِّرْيانِ الصَّدْرِيِّ الوَحْشِيّ

rami mammarii laterales rami cutanei lateralis arteriarum intercostalium posteriorum TA الفُروعُ الثَّدْيِيَّةُ الوَحْشِيَّةُ للفُروعِ الجِلْدِيَّةِ الوَحْشِيَّةِ للشِّرْيانِ الوَرْبِيِّ الخَلْفِيّ

rami mammarii laterales ramorum cutaneorum lateralium nervorum intercostalium TA الفُروعُ الثَّدْيِيَّةُ الوَحْشِيَّةُ للفُروعِ الجِلْدِيَّةِ الوَحْشِيَّةِ للأَعْصابِ الوَرْبِيَّة

rami mammarii lateralis rami cutanei laterales ramorum ventralium nervorum thoracicorum للشِّرْيانِ الرَّحِمِيّ

rami hepatici nervi vagi TA الفُروعُ الكَبِدِيَّةُ للعَصَبِ المُبْهَم

rami inferiores nervi cutanei colli الفُروعُ السُّفْلِيَّةُ للعَصَبِ الجِلْدِيِّ الرَّقَبِيّ

rami inferiores nervi transversi colli TA الفُروعُ السُّفْلِيَّةُ للعَصَبِ الرَّقَبِيِّ المُسْتَعْرِض

rami inguinales arteriae femoralis TA الفُروعُ الأُرْبِيَّةُ للشِّرْيانِ الفَخِذِيّ

rami interganglionares TA الفُروعُ بَينَ العُقَد

rami interventriculares septales rami interventricularis anterioris arteriae coronariae sinistrae TA الفُروعُ الحاجِزِيَّةُ بَينَ البُطَينَينِ للفَرْعِ الأَمامِيِّ بَينَ البُطَينَينِ للشِّرْيانِ التّاجِيِّ الأَيسَر

rami interventriculares septales rami interventricularis posterioris arteriae coronariae dextri TA الفُروعُ الحاجِزِيَّةُ بَينَ البُطَينَينِ للفَرْعِ الخَلْفِيِّ للشِّرْيانِ التّاجِيِّ الأَيمَن

rami isthmi faucium nervi lingualis TA فُروعُ البَرْزَخِ الحَلْقِيِّ للعَصَبِ اللِّسانِيّ

rami labiales anteriores arteriae femoralis TA الفُروعُ الشُّفْرِيَّةُ الأَمامِيَّةُ للشِّرْيانِ الفَخِذِيّ

rami labiales inferiores nervi mentalis TA الفُروعُ الشَّفَوِيَّةُ السُّفْلِيَّةُ للعَصَبِ الذَّقَنِيّ

rami labiales posteriores arteriae pudendae internae TA الفُروعُ الشُّفْرِيَّةُ الخَلْفِيَّةُ للشِّرْيانِ الفَرْجِيِّ الغائِر

rami labiales superiores nervi infraorbitalis TA الفُروعُ الشَّفَوِيَّةُ العُلْوِيَّةُ للعَصَبِ تَحْتِ الحَجاج

rami laryngopharyngeales ganglii cervicalis superioris TA الفُروعُ الحَنْجَرِيَّةُ البُلْعومِيَّةُ للعُقْدَةِ الرَّقَبِيَّةِ العُلْوِيَّة

rami laterales arteriarum centralium anterolateralium TA الفُروعُ الوَحْشِيَّةُ للشِّرْيانِ المَرْكَزِيِّ الأَمامِيِّ الوَحْشِيّ (في الدِّماغ)

rami laterales rami sinistrae venae portae hepatis

العَضَلِيَّةُ للشِّرْيانِ الفِقْرِيّ

rami musculares TA الفُروعُ العَضَلِيَّة

rami musculares nervi accessorii TA الفُروعُ العَضَلِيَّةُ للعَصَبِ الإضافِيّ

rami musculares nervi axillaris TA الفُروعُ العَضَلِيَّةُ للعَصَبِ الإبْطِيّ

rami musculares nervi femoralis TA الفُروعُ العَضَلِيَّةُ للعَصَبِ الفَخِذِيّ

rami musculares nervi fibularis profundi TA الفُروعُ العَضَلِيَّةُ للعَصَبِ الشَّظَوِيِّ العَميق

rami musculares nervi fibularis superficialis TA الفُروعُ العَضَلِيَّةُ للعَصَبِ الشَّظَوِيِّ السَّطْحِيّ

rami musculares nervi iliohypogastrici TA الفُروعُ العَضَلِيَّةُ للعَصَبِ الحَرْقَفِيِّ الخَثَلِيّ

rami musculares nervi ilioinguinalis الفُروعُ العَضَلِيَّةُ للعَصَبِ الحَرْقَفِيِّ الأُرْبِيّ

rami musculares nervi ischiadici الفُروعُ العَضَلِيَّةُ للعَصَبِ الإسْكِيّ

rami musculares nervi mediani TA الفُروعُ العَضَلِيَّةُ للعَصَبِ المُتَوَسِّط

rami musculares nervi musculocutanei TA الفُروعُ العَضَلِيَّةُ للعَصَبِ العَضَلِيِّ الجِلْدِيّ

rami musculares nervi obturatorii TA الفُروعُ العَضَلِيَّةُ للعَصَبِ السِّدادِيّ

rami musculares nervi peronaei communis الفُروعُ العَضَلِيَّةُ للعَصَبِ الشَّظَوِيِّ الأَصْلِيّ

rami musculares nervi peronei profundi TA الفُروعُ العَضَلِيَّةُ للعَصَبِ الشَّظَوِيِّ العَميق

rami musculares nervi peronei superficialis TA الفُروعُ العَضَلِيَّةُ للعَصَبِ الشَّظَوِيِّ السَّطْحِيّ

rami musculares nervi radialis TA الفُروعُ العَضَلِيَّةُ للعَصَبِ الكُعْبُرِيّ

rami musculares nervi tibialis TA الفُروعُ العَضَلِيَّةُ للعَصَبِ الظُّنْبوبِيّ

rami musculares nervi ulnaris TA الفُروعُ العَضَلِيَّةُ للعَصَبِ الزَّنْدِيّ

TA الفُروعُ الثَّدْيِيَّةُ الوَحْشِيَّةُ للفُروعُ الجِلْدِيَّةِ الوَحْشِيَّةِ للفَرْعِ البَطْنانِيِّ للعَصَبِ الصَّدْرِيّ

rami mammarii mediales arteriae thoracicae internae TA الفُروعُ الثَّدْيِيَّةُ الإنْسِيَّةُ للشِّرْيانِ الصَّدْرِيِّ الغائِر

rami mammarii mediales rami cutanei anterioris ramorum ventralium nervorum thoracicorum TA الفُروعُ الثَّدْيِيَّةُ الإنْسِيَّةُ للفُروعِ الجِلْدِيَّةِ الأمامِيَّةِ للفَرْعِ البَطْنانِيِّ للعَصَبِ الصَّدْرِيّ

rami mammarii mediales ramorum cutaneorum anteriorum nervorum intercostalium TA الفُروعُ الثَّدْيِيَّةُ الإنْسِيَّةُ للفَرْعِ الجِلْدِيِّ الأمامِيِّ للعَصَبِ الوَرْبِيّ

rami mammarii rami cutanei lateralis arteriarum intercostalium posteriorum TA الفُروعُ الثَّدْيِيَّةُ للفُروعِ الجِلْدِيَّةِ الوَحْشِيَّةِ للشِّرْيانِ الوَرْبِيِّ الخَلْفِيّ

rami mastoidei arteriae auricularis posterioris TA الفُروعُ الخُشَّائِيَّةُ للشِّرْيانِ الأُذُنِيِّ الخَلْفِيّ

rami mediales rami sinistri venae portae hepatis TA الفُروعُ الإنْسِيَّةُ للفُروعِ اليُسْرَى للوَريدِ البابِيِّ الكَبِدِيّ

rami medialis arteriarum centralium anterolateralium TA الفُروعُ الإنْسِيَّةُ للشِّرْيانِ المَرْكَزِيِّ الأمامِيِّ الجانِبِيّ (في الدِّماغ)

rami mediastinales aortae thoracalis rami mediastinales aortae thoracicae TA الفُروعُ المُنْصِفِيَّةُ الأَبْهَرِيَّةُ الصَّدْرِيَّةُ للفُروعِ المَنْصِفِيَّةِ للأَبْهَرِ الصَّدْرِيّ

rami mediastinales arteriae thoracicae internae TA الفُروعُ المَنْصِفِيَّةُ للشِّرْيانِ الصَّدْرِيِّ الغائِر

rami mediastinales partis thoracicae aortae الفُروعُ المَنْصِفِيَّةُ للجُزْءِ الصَّدْرِيِّ مِنَ الأَبْهَر

rami medullares medialis et lateralis arteriae inferioris posterioris cerebelli TA الفُروعُ النُّخاعِيَّةُ الإنْسِيَّةُ والوَحْشِيَّةُ للشِّرْيانِ المُخَيخِيِّ السُّفْلِيِّ الخَلْفِيّ

rami mentales nervi mentalis TA الفُروعُ الذَّقَنِيَّةُ للعَصَبِ الذَّقَنِيّ

rami musculares arteriae vertebralis TA الفُروعُ

rami musculares nervorum intercostalium الفُروعُ العَضَلِيَّةُ للأعصابِ الوَرْبِيَّة

rami musculares plexus lumbalis الفُروعُ العَضَلِيَّةُ للضَّفيرَةِ القَطَنِيَّة

rami nasales anteriores laterales arteriae ethmoidalis anterioris TA الفُروعُ الأَنْفِيَّةُ الأَمامِيَّةُ الوَحْشِيَّةُ للشِّرْيانِ الغِرْبالِيِّ الأَمامِيّ

rami nasales anteriores nervi ethmoidalis anterioris الفُروعُ الأَنْفِيَّةُ الأَمامِيَّةُ للعَصَبِ الغِرْبالِيِّ الأَمامِيّ

rami nasales externi nervi infraorbitalis TA الفُروعُ الأَنْفِيَّةُ الظَّاهِرَةُ للعَصَبِ تَحْتِ الحَجاج

rami nasales interni nervi ethmoidalis anterioris الفُروعُ الأَنْفِيَّةُ الغائِرَةُ لِعَصَبِ الغِرْبالِيِّ الأَمامِيّ

rami nasales interni nervi infraorbitalis TA الفُروعُ الأَنْفِيَّةُ الغائِرَةُ للعَصَبِ تَحْتَ الحَجاج

rami nasales laterales nervi ethmoidalis anterioris TA الفُروعُ الأَنْفِيَّةُ الوَحْشِيَّةُ للعَصَبِ الغِرْبالِيِّ الأَمامِيّ

rami nasales mediales nervi ethmoidalis anterioris TA الفُروعُ الأَنْفِيَّةُ الإِنْسِيَّةُ لِلعَصَبِ الغِرْبالِيِّ الأَمامِيّ

rami nasales nervi ethmoidalis anterioris TA الفُروعُ الأَنْفِيَّةُ للعَصَبِ الغِرْبالِيِّ الأَمامِيّ

rami nasales posteriores inferiores nervi palatini TA الفُروعُ الأَنْفِيَّةُ الخَلْفِيَّةُ السُّفْلِيَّةُ للعَصَبِ الحَنَكِيّ

rami nasales posteriores superiores mediales ganglii pterygopalatini TA الفُروعُ الأَنْفِيَّةُ الخَلْفِيَّةُ العُلْوِيَّةُ الإِنْسِيَّةُ للعُقْدَةِ الجَناحِيَّةِ الحَنَكِيَّة

rami nasales posteriores superiores mediales ganglii sphenopalatini الفُروعُ الأَنْفِيَّةُ الخَلْفِيَّةُ العُلْوِيَّةُ الإِنْسِيَّةُ للعَقْدَةِ الوَتِدِيَّةِ الحَنَكِيَّة

rami nuclei rubris TA فُروعُ النَّواةِ الحَمْراء

rami nucleorum hypothalamicorum TA فُروعُ النَّوَى الوطائِيَّة

rami occipitales arteriae cerebri posterioris الفُروعُ القَذالِيَّةُ للشِّرْيانِ المُخِّيِّ الخَلْفِيّ

rami occipitales arteriae occipitalis TA الفُروعُ القَذالِيَّةُ للشِّرْيانِ القَذالِيّ

rami oesophagei aortae thoracicae TA الفُروعُ المَرِيئِيَّةُ للأَبْهَرِ الصَّدْرِيّ

rami oesophagei arteriae gastricae sinistrae TA الفُروعُ المَرِيئِيَّةُ للشِّرْيانِ المَعِدِيِّ الأَيسَر

rami oesophagei arteriae thyreoideae inferioris TA الفُروعُ المَرِيئِيَّةُ للشِّرْيانِ الدَّرَقِيِّ السُّفْلِيّ

rami oesophagei nervi laryngei recurrentis TA الفُروعُ المَرِيئِيَّةُ للعَصَبِ الحَنْجَرِيِّ الرَّاجِع

rami oesophagei nervi vagi الفُروعُ المَرِيئِيَّةُ للعَصَبِ المُبْهَم

rami omentales arteriae gastro-omentalis dextrae TA الفُروعُ الثَّرْبِيَّةُ للشِّرْيانِ المَعِدِيِّ الثَّرْبِيِّ الأَيمَن

rami omentales arteriae gastro-omentalis sinistrae TA الفُروعُ الثَّرْبِيَّةُ للشِّرْيانِ المَعِدِيِّ الثَّرْبِيِّ الأَيسَر

rami orbitales arteriae cerebri anterioris الفُروعُ الحَجاجِيَّةُ للشِّرْيانِ المُخِّيِّ الأَمامِيّ

rami orbitales arteriae cerebri mediae TA الفُروعُ الحَجاجِيَّةُ للشِّرْيانِ المُخِّيِّ الأَوسَط

rami orbitales ganglii pterygopalatini TA الفُروعُ الحَجاجِيَّةُ للعُقْدَةِ الجَناحِيَّةِ الحَنَكِيَّة

rami orbitales ganglii sphenopalatini الفُروعُ الحَجاجِيَّةُ للعُقْدَةِ الوَتِدِيَّةِ الحَنَكِيَّة

rami palpebrales inferiores nervi infraorbitalis TA الفُروعُ الجَفْنِيَّةُ السُّفْلِيَّةُ للعَصَبِ تَحْتِ الحَجاج

rami palpebrales inferiores nervi infratrochlearis TA الفُروعُ الجَفْنِيَّةُ السُّفْلِيَّةُ للعَصَبِ تَحْتِ البَكَرَة

rami palpebrales nervi infratrochlearis TA الفُروعُ الجَفْنِيَّةُ لعَصَبِ تَحْتِ البَكَرَة

rami pancreatici arteriae lienalis TA الفُروعُ البَنْكِرْياسِيَّةُ للشِّرْيانِ الطِّحالِيّ

rami pancreatici arteriae pancreaticoduodenalis superioris anterioris TA الفُروعُ البَنْكِرْياسِيَّةُ للشِّرْيانِ البَنْكِرْياسِيِّ الاثْناعَشَرِيِّ العُلْوِيِّ الأَمامِيّ

rami pancreatici arteriae pancreaticoduodenalis superioris posterioris TA الفُروعُ البَنْكِرْياسِيَّةُ

التّأموريّةُ للأَبْهَرِ الصَّدْرِيّ

rami peridentales arteriae alveolaris inferioris TA فُروعُ دَوَاعِمِ السِّنّ للشِّرْيانِ السِّنْخِيّ السُّفْلِيّ

rami peridentales arteriae alveolaris superioris posterioris TA فُروعُ دَوَاعِمِ السِّنّ للشِّرْيانِ السِّنْخِيّ العُلْوِيّ الخَلْفِيّ

rami perineales nervi cutanei femoris posterioris TA الفُروعُ العِجانِيَّةُ للعَصَبِ الفَخِذِيّ الجِلْدِيّ الخَلْفِيّ

rami pharyngeales nervi glossopharyngei TA الفُروعُ البُلْعومِيَّةُ للعَصَبِ اللِّسانِيّ البُلْعومِيّ

rami pharyngeales nervi vagi TA الفُروعُ البُلْعومِيَّةُ للعَصَبِ المُبْهَم

rami pharyngei arteriae pharyngeae ascendentis TA الفُروعُ البُلْعومِيَّةُ للشِّرْيانِ البُلْعومِيّ الصّاعِد

rami pharyngei arteriae thyroideae inferioris TA الفُروعُ البُلْعومِيَّةُ للشِّرْيانِ الدَّرَقِيّ السُّفْلِيّ

rami pharyngei nervi glossopharyngei TA الفُروعُ البُلْعومِيَّةُ لعَصَبِ اللِّسانِيّ البُلْعومِيّ

rami pharyngei nervi vagi TA الفُروعُ البُلْعومِيَّةُ للعَصَبِ المُبْهَم

rami phrenicoabdominales nervi phrenici TA الفُروعُ الحِجابِيَّةُ البَطْنِيَّةُ للعَصَبِ الحِجابِيّ

rami posteriores arteriarum intercostalium الفُروعُ الخَلْفِيَّةُ للشِّرْيانِ الوَرْبِيّ

rami posteriores nervorum cervicalium TA الفُروعُ الخَلْفِيَّةُ للأَعْصابِ الرَّقَبِيَّة

rami posteriores nervorum lumbalium TA الفُروعُ الخَلْفِيَّةُ للأَعْصابِ القَطَنِيَّة

rami posteriores nervorum sacralium TA الفُروعُ الخَلْفِيَّةُ للأَعْصابِ العَجُزِيَّة

rami posteriores nervorum thoracalium TA الفُروعُ الخَلْفِيَّةُ للأَعْصابِ الصَّدْرِيَّة

rami prostatici arteriae vesicalis inferioris TA الفُروعُ البُروسْتاتِيَّةُ للشِّرْيانِ المَثانِيّ السُّفْلِيّ

rami pulmonales plexus cardiaci الفُروعُ الرِّئَوِيَّةُ للضَّفِيرَةِ القَلْبِيَّة

للشِّرْيانِ البَنْكِرْياسِيّ الاِثْناعَشَرِيّ العُلْوِيّ الخَلْفِيّ

rami pancreatici arteriae splenicae TA الفُروعُ البَنْكِرْياسِيَّةُ للشِّرْيانِ الطِّحالِيّ

rami parietales aortae abdominalis الفُروعُ الجِدارِيَّةُ للأَبْهَرِ البَطْنِيّ

rami parietales aortae thoracalis الفُروعُ الجِدارِيَّةُ للأَبْهَرِ الصَّدْرِيّ

rami parietales arteriae cerebri anterioris الفُروعُ الجِدارِيَّةُ للشِّرْيانِ المُخِّيّ الأَمامِيّ

rami parietales arteriae cerebri mediae الفُروعُ الجِدارِيَّةُ للشِّرْيانِ المُخِّيّ الأَوسَط

rami parietales arteriae hypogastricae الفُروعُ الجِدارِيَّةُ للشِّرْيانِ الخَثَلِيّ

rami parotidei arteriae temporalis superficialis TA الفُروعُ النَّكَفِيَّةُ للشِّرْيانِ الصُّدْغِيّ السَّطْحِيّ

rami parotidei nervi auriculotemporalis TA الفُروعُ النَّكَفِيَّةُ للعَصَبِ الأُذُنِيّ الصُّدْغِيّ

rami parotidei venae facialis TA الفُروعُ النَّكَفِيَّةُ للوَرِيدِ الوَجْهِيّ

rami pectorales arteriae thoracoacromialis TA الفُروعُ الصَّدْرِيَّةُ للشِّرْيانِ الصَّدْرِيّ الأَخْرَمِيّ

rami pedunculares arteriae cerebri posterioris TA الفُروعُ السُّوَيقِيَّةُ للشِّرْيانِ المُخِّيّ الخَلْفِيّ

rami perforantes arteriae mammariae internae الفُروعُ الثّاقِبَةُ للشِّرْيانِ الثَّدْيِيّ الغائِر

rami perforantes arteriae thoracicae internae TA الفُروعُ الثّاقِبَةُ للشِّرْيانِ الصَّدْرِيّ الغائِر

rami perforantes arteriarum metacarpearum palmarium TA الفُروعُ الثّاقِبَةُ للشِّرْيانِ السِّنْعِيّ الرّاحِيّ

rami perforantes arteriarum metacarpearum volarium, rami perforantes arteriarum metatarsearum plantarium TA الفُروعُ الثّاقِبَةُ للشِّرْيانِ المِشْطِيّ الأَخْمَصِيّ

rami pericardiaci aortae thoracalis الفُروعُ التّأموريّةُ للأَبْهَرِ الصَّدْرِيّ

rami pericardiaci aortae thoracicae TA الفُروعُ

rami pulmonales systematis autonomici TA الفُروعُ الرِّئَويَّةُ للجَهزِ المُسْتَقِلّ
rami radiculares arteriae vertebralis TA الفُروعُ الجَذْرِيَّةُ للشِّرْيانِ الفِقرِيّ
rami renales nervi vagi TA الفُروعُ الكُلْوِيَّةُ للعَصَبِ المُبْهَم
rami renales plexus coeliaci الفُروعُ الكُلْوِيَّةُ للضَّفِيْرَة البَطْنِيَّة
rami sacrales laterales arteriae sacralis medianae الفُروعُ العَجُزِيَّةُ الوَحْشِيَّةُ للشِّرْيانِ العَجُزِيّ الإنْسِيّ TA
rami scrotales anteriores arteriae femoralis TA الفُروعُ الصَّفَنِيَّةُ الأَمامِيَّةُ للشِّرْيانِ الفَخِذِيّ
rami scrotales posteriores arteriae pudendae internae TA الفُروعُ الصَّفَنِيَّةُ الخَلْفِيَّةُ للشِّرْيانِ الفَرْجِيّ الغائِر
rami septales anteriores arteriae ethmoidalis anterioris TA الفُروعُ الحاجِزِيَّةُ الأَمامِيَّةُ للشِّرْيانِ الغِرْبالِيّ الأَمامِيّ
rami septales posteriores الفُروعُ الحاجِزِيَّةُ الخَلْفِيَّة
rami septalis posteriores arteriae sphenopalatinae TA الفُروعُ الحاجِزِيَّةُ الخَلْفِيَّةُ للشِّرْيانِ الوَتِدِيّ الحَنَكِيّ
rami spinales arteriae cervicalis ascendentis TA الفُروعُ النُّخاعِيَّةُ للشِّرْيانِ الرَّقَبِيّ الصّاعِد
rami spinales arteriae intercostalis supremae TA الفُروعُ النُّخاعِيَّةُ للشِّرْيانِ الوَرِبِيّ الأَعلَى
rami spinales arteriae vertebralis TA الفُروعُ النُّخاعِيَّةُ للشِّرْيانِ الفِقْرِيّ
rami spinales arteriarum sacralium lateralium TA الفُروعُ النُّخاعِيَّةُ للشَّرايينِ العَجُزِيَّةِ الوَحْشِيَّة
rami splenici arteriae splenicae TA الفُروعُ الطِّحالِيَّةُ للشِّرْيانِ الطِّحالِيّ
rami sternales arteriae mammariae internae الفُروعُ .لقَصِّيَّةُ للشِّرْيانِ الثَّدْيِيّ الغئِر
rami sternales arteriae thoracicae internae TA الفُروعُ القَصِّيَّةُ للشِّرْيانِ الصَّدْرِيّ الغائِر
rami sternocleidomastoidei arteriae occipitalis الفُروعُ القَصِّيَّةُ التَّرْقُوِيَّةُ الخُشّائِيَّةُ للشِّرْيانِ القَذالِيّ TA
rami striati arteriae cerebri mediae الفُروعُ المُخَطَّطِيَّةُ للشِّرْيانِ المُخِّيّ الأَوسَط
rami subendocardiales TA الفُروعُ تَحْتَ الشَّغاف
rami submaxillares ganglii submaxillaris الفُروعُ تَحتَ الفَكِّ العُلْوِيّ للعُقْدَةِ تَحتِ الفَكِّ العُلْوِيّ
rami subscapulares arteriae axillaris TA الفُروعُ تَحْتَ الكَتِف للشِّرْيانِ الإِبْطِيّ
rami substantiae nigrae TA فُروعُ المادَّةِ السَّوداء
rami substantiae perforatae anterioris TA فُروعُ المادَّةِ المُثَقَّبَةِ الأَمامِيَّة
rami superficiales arteriae circumflexae femoris medialis الفُروعُ السَّطْحِيَّةُ للشِّرْيانِ الفَخِذِيّ الإِنْسِيّ المُنْعَطِف
rami superiores nervi cutanei colli الفُروعُ العُلْوِيَّةُ للعَصَبِ الجِلْدِيّ الرَّقَبِيّ
rami superiores nervi transversi colli TA الفُروعُ العُلْوِيَّةُ للعَصَبِ الرَّقَبِيّ المُسْتَعْرِض
rami suprarenales superiores arteriae phrenicae inferioris الفُروعُ الكُظْرِيَّةُ العُلْوِيَّةُ للشِّرْيانِ الحِجابِيّ السُّفْلِيّ
rami temporales anteriores arteriae occipitalis lateralis TA الفُروعُ .لصُّدْغِيَّةُ الأَمامِيَّةُ للشِّرْيانِ القَذالِيّ الوَحْشِيّ
rami temporales arteriae cerebri mediae الفُروعُ الصُّدْغِيَّةُ للشِّرْيانِ المُخِّيّ الأَوسَط
rami temporales arteriae cerebri posterioris الفُروعُ الصُّدْغِيَّةُ للشِّرْيانِ المُخِّيّ الخَلْفِيّ
rami temporales intermedii mediales arteriae occipitalis lateralis TA الفُروعُ الصُّدْغِيَّةُ المُتَوَسِّطَةُ الإِنْسِيَّةُ للشِّرْيانِ القَذالِيّ الوَحْشِيّ
rami temporales nervi facialis TA الفُروعُ الصُّدْغِيَّةُ للعَصَبِ الوَجْهِيّ
rami thalamici arteriae cerebri posterioris TA الفَرْعُ المِهادِيُّ للشِّرْيانِ .لمُخِّيّ الخَلْفِيّ
rami thalamici arteriae communicantis posterioris

البَطْنانِيَّةُ للأَعْصابِ العَجُزِيَّة

rami vestibulares arteriae auditivae internae الفُروعُ الدِّهْليزِيَّةُ للشِّرْيانِ السَّمْعِيِّ الغائِر

rami vestibulares arteriae labyrinthi TA الفُروعُ الدِّهْليزِيَّةُ للشِّرْيانِ التِّيهِيِّ

rami viscerales aortae abdominalis الفُروعُ الحَشَوِيَّةُ للأَبْهَرِ البَطْنِيّ

rami viscerales aortae thoracalis الفُروعُ الحَشَوِيَّةُ للأَبْهَرِ الصَّدْرِيّ

rami viscerales arteriae hypogastricae الفُروعُ الحَشَوِيَّةُ للشِّرْيَانِ الخَثَلِيّ

rami zygomatici nervi facialis TA الفُروعُ الوَجْنِيَّةُ للعَصَبِ الوَجْهِيّ

ramification **تَفَرُّع**

ramiform **فَرْعِيُّ الشَّكْل**

ramulus **فُرَيع**

ramus TA [pl. rami] **فَرْع** [ج: فُرُوع]

ramus acetabularis arteriae circumflexae femoris medialis TA الفَرْعُ الحُقِّيُّ للشِّرْيانِ الفَخِذِيِّ الإِنْسِيِّ المُنْعَطِف

ramus acetabularis arteriae obturatoriae TA الفَرْعُ الحُقِّيُّ للشِّرْيانِ السِّدادِيّ

ramus acetabuli arteriae circumflexae femoris medialis الفَرْعُ الحُقِّيُّ للشِّرْيانِ الفَخِذِيِّ الإِنْسِيِّ المُنْعَطِف

ramus acromialis arteriae suprascapularis TA الفَرْعُ الأَخْرَمِيُّ للشِّرْيانِ فَوقِ الكَتِفِ

ramus acromialis arteriae thoracoacromialis TA الفَرْعُ الأَخْرَمِيُّ للشِّرْيانِ الصَّدْرِيِّ الأَخْرَمِيّ

ramus acromialis arteriae transversae scapulae الفَرْعُ الأَخْرَمِيُّ للشِّرْيانِ المُسْتَعْرِضِ الكَتِفِيّ

ramus alveolaris superior medius nervi infraorbitalis TA لفَرْعُ السِّنْخِيُّ العُلْوِيُّ المُتَوَسِّطُ للعَصَبِ تَحْتَ الحَجاج

ramus anastomoticus فَرْعٌ تَفاغُرِيّ

ramus anastomoticus arteriae lacrimalis cum

الفَرْعُ المِهادِيُّ للشِّرْيانِ المُوَصِّلِ الخَلْفِيّ TA

rami thymici arteriae thoracicae internae TA الفُروعُ التُّوتِيَّةُ للشِّرْيانِ الصَّدْرِيِّ الغائِرِ

rami tonsillares nervi glossopharyngei TA الفُروعُ اللَّوْزِيَّةُ للعَصَبِ اللِّسانِيِّ البُلْعومِيّ

rami tracheales arteriae thoracicae internae TA الفُروعُ الرُّغامِيَّةُ للشِّرْيانِ الصَّدْرِيِّ الغائِر

rami tracheales arteriae thyroideae inferioris TA الفُروعُ الرُّغامِيَّةُ للشِّرْيانِ الدَّرَقِيِّ السُّفْلِيّ

rami tracheales nervi laryngei recurrentis TA الفُروعُ الرُّغامِيَّةُ للعَصَبِ الحَنْجَرِيِّ الرَّاجِع

rami tracheales nervi recurrentis الفُروعُ الرُّغامِيَّةُ للعَصَبِ الرَّاجِع

rami tractus optici TA فُروعُ السَّبيلِ البَصَرِيّ

rami trigeminales et trochleares فُرُوعُ الثُّلاثِيِّ التَّوائِمِ والبَكَرِيّ

rami tubarii arteriae ovaricae TA الفُروعُ البوقِيَّةُ للشِّرْيانِ المَبيضِيّ

rami tuberis cinerei TA فُروعُ الحَدَبَةِ الرَّمادِيَّة

rami ureterici arteriae ductus deferentis TA الفُروعُ الحالِبِيَّةُ للشِّرْيانِ الأَسْهَرِيّ

rami ureterici arteriae ovaricae TA الفُروعُ الحالِبِيَّةُ للشِّرْيانِ المَبيضِيّ

rami ureterici arteriae renalis TA الفُروعُ الحالِبِيَّةُ للشِّرْيانِ الكُلْوِيّ

rami ureterici arteriae testicularis TA الفُروعُ الحالِبِيَّةُ للشِّرْيانِ الخُصْوِيّ

rami vaginales arteriae rectalis mediae TA الفُروعُ المَهْبِلِيَّةُ للشِّرْيانِ المُسْتَقيمِيِّ الأَوسَط

rami vaginales arteriae uterinae TA الفُروعُ المَهْبِلِيَّةُ للشِّرْيانِ الرَّحِمِيّ

rami ventrales nervorum cervicalium TA الفُروعُ البَطْنانِيَّةُ للأَعْصابِ الرَّقَبِيَّة

rami ventrales nervorum lumbalium TA الفُروعُ البَطْنانِيَّةُ للأَعْصابِ القَطَنِيَّة

rami ventrales nervorum sacralium TA الفُروعُ

arteriae meningea medialis TA الفَرْعُ التَّفاغُرِيُّ للشِّرْيانِ الدَّمْعِيِّ مع الشِّرْيانِ السّحائِيِّ الإِنْسِيّ

ramus anastomoticus arteriae meningeae mediae cum arteria lacrimali TA الفَرْعُ التَّفاغُرِيُّ للشِّرْيانِ السِّحائِيِّ الإِنْسِيِّ مَعَ الشِّرْيانِ الدَّمْعِيّ

ramus anastomoticus ganglii otici cum chorda tympani الفَرْعُ التَّفاغُرِيُّ للعُقْدَةِ الأُذُنِيَّةِ مَعَ حَبْلِ الطَّبْل

ramus anastomoticus ganglii otici cum nervo auriculotemporali الفَرْعُ التَّفاغُرِيُّ للعُقْدَةِ الأُذُنِيَّةِ مَعَ العَصَبِ الأُذُنِيِّ الصُّدْغِيّ

ramus anastomoticus nervi facialis cum nervo glossopharyngeo الفَرْعُ التَّفاغُرِيُّ للعَصَبِ الوَجْهِيِّ مَعَ العَصَبِ اللِّسانِيِّ ،البُلْعومِيّ

ramus anastomoticus nervi facialis cum plexu tympanico الفَرْعُ التَّفاغُرِيُّ للعَصَبِ الوَجْهِيِّ مَعَ الضَّفيرَةِ الطَّبْلِيَّة

ramus anastomoticus nervi glossopharyngei cum ramo auriculari nervi vagi الفَرْعُ التَّفاغُرِيُّ للعَصَبِ اللِّسانِيِّ البُلْعومِيِّ مَعَ الفَرْعِ الأُذُنِيِّ للعَصَبِ المُبْهَم

ramus anastomoticus nervi lacrimalis cum nervo zygomatico الفَرْعُ التَّفاغُرِيُّ للعَصَبِ الدَّمْعِيِّ مِعَ العَصَبِ الوَجْنِيّ

ramus anastomoticus nervi mediani cum nervo ulnari الفَرْعُ التَّفاغُرِيُّ للعَصَبِ المُتَوَسِّط مَعَ العَصَبِ الزَّنْدِيّ

ramus anastomoticus nervi vagi cum nervo glossopharyngeo الفَرْعُ التَّفاغُرِيُّ للعَصَبِ المُبْهَمِ مَعَ العَصَبِ اللِّسانِيِّ البُلْعومِيّ

ramus anastomoticus peroneus nervi peronei communis الفَرْعُ التَّفاغُرِيُّ ،الشَّظَوِيُّ للعَصَبِ الشَّظَوِيِّ الأَصْلِيّ

ramus anastomoticus ulnaris nervi radialis الفَرْعُ التَّفاغُرِيُّ الزَّنْدِيُّ للعَصَبِ الكُعْبُرِيّ

ramus anterior arteriae obturatoriae TA الفَرْعُ الأَمامِيُّ للشِّرْيانِ السِّدادِيّ

ramus anterior arteriae pancreaticoduodenalis inferioris TA الفَرْعُ الأَمامِيُّ للشِّرْيانِ البَنْكِرْياسِيِّ الاِثْناعَشَرِيّ السُّفْلِيّ

ramus anterior arteriae recurrentis ulnaris TA الفَرْعُ الأَمامِيُّ للشِّرْيانِ الزَّنْدِيِّ الرَّاجِع

ramus anterior arteriae renalis TA الفَرْعُ الأَمامِيُّ للشِّرْيانِ الكُلْوِيّ

ramus anterior arteriae thyroideae superioris TA الفَرْعُ الأَمامِيُّ للشِّرْيانِ الدَّرَقِيِّ العُلْوِيّ

ramus anterior ascendens fissurae cerebri lateralis [Sylvii] الفَرْعُ الأَمامِيُّ الصَّاعِدُ للشَّقِّ الوَحْشِيِّ لِلمُخّ [السلفيوسي]

ramus anterior ductus hepatici dextri TA الفَرْعُ الأَمامِيُّ للقَناةِ الكَبِدِيَّةِ اليُمْنَى

ramus anterior horizontalis fissurae cerebri lateralis [Sylvii] الفَرْعُ الأَمامِيُّ الأُفُقِيُّ للشَّقِّ الوَحْشِيِّ لِلمُخّ

ramus anterior nervi auricularis magni TA الفَرْعُ الأَمامِيُّ للعَصَبِ الأُذُنِيِّ الكَبير

ramus anterior nervi coccygei الفَرْعُ لأَمامِيُّ للعَصَبِ العُصْعُصِيّ

ramus anterior nervi cutanei antebrachii medialis TA الفَرْعُ الأَمامِيُّ للعَصَبِ السَّاعِدِيِّ الجِلْدِيِّ الإِنْسِيّ

ramus anterior nervi laryngei inferioris الفَرْعُ الأَمامِيُّ للعَصَبِ الحَنْجَرِيِّ السُّفْلِيّ

ramus anterior nervi obturatorii TA الفَرْعُ الأَمامِيُّ للعَصَبِ السِّدادِيّ

ramus anterior nervi spinalis TA الفَرْعُ الأَمامِيُّ للعَصَبِ النُّخاعِيّ

ramus anterior rami dextri venae portae hepatis TA الفَرْعُ الأَمامِيُّ للفَرْعِ الأَيمَن للوَرِيدِ البابِيِّ الكَبِدِيّ

ramus anterior sulci lateralis cerebri TA الفَرْعُ الأَمامِيُّ للتَّلَمِ الوَحْشِيِّ لِلمُخّ

ramus ascendens arteriae circumflexae femoris lateralis TA الفَرْعُ الصَّاعِدُ للشِّرْيانِ الفَخْذِيِّ المُنْعَطِفِ الوَحْشِيّ

ramus ascendens arteriae circumflexae femoris

ramus calcarinus arteriae occipitalis medialis TA الفَرْعُ المِهْمازِيُّ للشِّرْيانِ القَفَوِيِّ الإنْسِيّ

ramus carpalis dorsalis arteriae radialis TA الفَرْعُ الرُّسْغِيُّ الظَّهْرانِيُّ للشِّرْيانِ الكُعْبُرِيّ

ramus carpalis dorsalis arteriae ulnaris TA الفَرْعُ الرُّسْغِيُّ الظَّهْرانِيُّ للشِّرْيانِ الزَّنْدِيّ

ramus carpalis palmaris arteriae radialis TA الفَرْعُ الرُّسْغِيُّ الرَّاحِيُّ للشِّرْيانِ الكُعْبُرِيّ

ramus carpalis palmaris arteriae ulnaris TA لفَرْعُ الرُّسْغِيُّ الرَّاحِيُّ للشِّرْيانِ الزَّنْدِيّ

ramus carpeus dorsalis arteriae radialis الفَرْعُ الرُّسْغِيُّ الظَّهْرانِيُّ للشِّرْيانِ الكُعْبُرِيّ

ramus carpeus dorsalis arteriae ulnaris الفَرْعُ الرُّسْغِيُّ الظَّهْرانِيُّ للشِّرْيانِ الزَّنْدِيّ

ramus carpeus palmaris arteriae radialis الفَرْعُ الرُّسْغِيُّ الرَّاحِيُّ للشِّرْيانِ الكُعْبُرِيّ

ramus carpeus palmaris arteriae ulnaris الفَرْعُ الرُّسْغِيُّ الرَّاحِيُّ للشِّرْيانِ الزَّنْدِيّ

ramus carpeus volaris arteriae radialis الفَرْعُ الرُّسْغِيُّ الرَّاحِيُّ للشِّرْيانِ الكُعْبُرِيّ

ramus carpeus volaris arteriae ulnaris الفَرْعُ الرُّسْغِيُّ الرَّاحِيُّ للشِّرْيانِ الزَّنْدِيّ

ramus caudae nuclei caudati arteriae posterioris TA الفَرْعُ الذَّنَبِيُّ للشِّرْيانِ الخَلْفِيِّ لِلنَّواةِ المُذَنَّبَة

ramus chiasmaticus arteriae communicantes posterioris TA الفَرْعُ التَّصالُبِيُّ للشِّرْيانِ المُوصِّلِ الخَلْفِيّ

ramus choroideus arteriae cerebri posterioris الفَرْعُ المَشِيمَوِيُّ للشِّرْيانِ المُخِّيِّ الخَلْفِيّ

ramus cingularis arteriae callosomarginalis TA الفَرْعُ الحِزامِيُّ للشِّرْيانِ الثَّفَنِيِّ الهامِشِيّ

ramus circumflexus arteriae coronariae sinistrae TA الفَرْعُ المُنْعَطِفُ للشِّرْيانِ التَّاجِيِّ الأيسَر

ramus circumflexus fibulae arteriae tibialis posterioris الفَرْعُ المُنْعَطِفُ الشَّظَوِيُّ للشِّرْيانِ الظُّنْبوبِيِّ الخَلْفِيّ

medialis TA الفَرْعُ الصَّاعِدُ للشِّرْيانِ الفَخِذِيِّ المُنْعَطِفِ الإنْسِيّ

ramus ascendens arteriae circumflexae ilium profundae TA الفَرْعُ الصَّاعِدُ للشِّرْيانِ الحَرْقَفِيِّ المُنْعَطِفِ العَميق

ramus ascendens arteriae transversae colli الفَرْعُ الصَّاعِدُ للشِّرْيانِ القَوْلُونِيِّ المُسْتَعْرِض

ramus ascendens rami superficialis arteriae transversae cervicis TA لفَرْعُ الصَّاعِدُ للفَرْعِ السَّطْحِيِّ لِلشِّرْيانِ الرَّقَبِيِّ المُسْتَعْرِض

ramus ascendens sulci lateralis cerebri TA الفَرْعُ الصَّاعِدُ للتَّلَمِ الوَحْشِيِّ لِلمُخ

ramus atrialis anastomoticus arteriae coronariae sinistrae TA الفَرْعُ الأُذَينِيُّ التَّفاغُرِيُّ للشِّرْيانِ التَّاجِيِّ الأيسَر

ramus atrialis intermedius arteriae coronariae dextrae TA الفَرْعُ الأُذَينِيُّ المُتَوَسِّطُ للشِّرْيانِ التَّاجِيِّ الأيمن

ramus atrialis intermedius rami circumflexi arteriae coronariae sinistri TA الفَرْعُ لأُذَيْنِيُّ المُتَوَسِّطُ لِلفَرْعِ المُنْعَطِفِ للشِّرْيانِ التَّاجِيِّ الأيسَر

ramus auricularis arteriae auricularis posterioris TA الفَرْعُ الأُذُنِيُّ للشِّرْيانِ الأُذُنِيِّ الخَلْفِيّ

ramus auricularis arteriae occipitalis TA الفَرْعُ الأُذُنِيُّ للشِّرْيانِ القَذالِيّ

ramus auricularis nervi vagi TA الفَرْعُ الأُذُنِيُّ للعَصَبِ المُبْهَم

ramus basalis medialis arteriae pulmonalis dextrae TA الفَرْعُ القاعِدِيُّ الإنْسِيُّ للشِّرْيانِ الرِّئَوِيِّ الأيمَن

ramus basalis medialis arteriae pulmonalis sinistrae TA الفَرْعُ القاعِدِيُّ الإنْسِيُّ للشِّرْينِ الرِّئَوِيِّ الأيسَر

ramus basalis tentorii arteriae carotidis internae TA الفَرْعُ القاعِدِيُّ الخَيمِيُّ للشِّرْيانِ السُّباتِيِّ الغائِر

ramus bronchialis eparterialis الفَرْعُ القَصَبِيُّ فَوقَ الشِّرْيان

ramus circumflexus fibularis arteriae tibialis posterioris TA الفَرْعُ المُنْعَطِفُ الشَّظَوِيُّ للشِّرْيانِ الظُّنْبوبِيِّ الخَلْفِيِّ

ramus clavicularis arteriae thoracoacromialis TA الفَرْعُ التَّرْقُوِيُّ للشِّرْيانِ الصَّدْرِيِّ الأَخْرَمِيِّ

ramus cochleae arteriae auditivae internae الفَرْعُ القَوقَعِيُّ للشِّرْيانِ السَّمْعِيِّ الغائِرِ

ramus cochlearis arteriae labyrinthi TA الفَرْعُ القَوقَعِيُّ للشِّرْيانِ التِّيهِيِّ

ramus colicus arteriae ileocolicae TA الفَرْعُ القولونِيُّ للشِّرْيانِ المِعَوِيِّ القَوْلونِيِّ

ramus collateralis arteriarum intercostalium posteriorum TA الفَرْعُ الجانِبِيُّ للشِّرْيانِ الوَرْبِيِّ الخَلْفِيِّ

ramus colli nervi facialis TA الفَرْعُ الرَّقَبِيُّ للعَصَبِ الوَجْهِيِّ

ramus communicans albus TA الفَرْعُ المُوَصِّلُ الأَبْيَض

ramus communicans arteriae fibularis TA الفَرْعُ المُوَصِّلُ للشِّرْيانِ الشَّظَوِيِّ

ramus communicans arteriae peroneae TA الفَرْعُ المُوَصِّلُ للشِّرْيانِ الشَّظَوِيِّ

ramus communicans cochlearis TA الفَرْعُ القَوقَعِيُّ المُوَصِّل

ramus communicans cum nervo nasociliari الفَرْعُ المُوَصِّلُ بالعَصَبِ الأَنْفِيِّ الهَدَبِيِّ

ramus communicans fibularis nervi fibularis communis TA الفَرْعُ الشَّظَوِيُّ المُوَصِّلُ للعَصَبِ الشَّظَوِيِّ الأَصْلِيِّ

ramus communicans ganglii ciliaris cum nervo nasociliari TA الفَرْعُ المُوَصِّلُ للعُقْدَةِ الهَدَبِيَّةِ بالعَصَبِ الأَنْفِيِّ الهَدَبِيِّ

ramus communicans ganglii otici cum chorda tympani TA الفَرْعُ المُوَصِّلُ للعُقْدَةِ الأُذُنِيَّةِ بحَبْلِ الطَّبْل

ramus communicans ganglii otici cum nervo auriculotemporali TA الفَرْعُ المُوَصِّلُ للعُقْدَةِ الأُذُنِيَّةِ بالعَصَبِ الأُذُنِيِّ الصُّدْغِيِّ

ramus communicans ganglii otici cum nervo pterygoideo mediali TA الفَرْعُ المُوَصِّلُ للعُقْدَةِ الأُذُنِيَّةِ بالعَصَبِ الجَناحِيِّ الإِنْسِيِّ

ramus communicans ganglii otici cum ramo meningeo nervi mandibularis TA الفَرْعُ المُوَصِّلُ للعُقْدَةِ الأُذُنِيَّةِ بالفَرْعِ السَّحائِيِّ للعَصَبِ الفَكِّ-سُفْلِيِّ

ramus communicans griseus TA فَرْعٌ مُوَصِّلٌ سِنْجابِيّ

ramus communicans TA فَرْعٌ مُوَصِّل

ramus communicans nervi facialis cum nervo glossopharyngeo TA الفَرْعُ المُوَصِّلُ للعَصَبِ الوَجْهِيِّ بالعَصَبِ اللِّسانِيِّ البُلْعومِيِّ

ramus communicans nervi facialis cum plexu tympanico TA الفَرْعُ المُوَصِّلُ للعَصَبِ الوَجْهِيِّ بالضَّفيرَةِ الصُّدْغِيَّة

ramus communicans nervi glossopharyngei cum ramo auriculari nervi vagi TA الفَرْعُ المُوَصِّلُ للعَصَبِ اللِّسانِيِّ البُلْعومِيِّ بالفَرْعِ الأُذُنِيِّ للعَصَبِ المُبْهَم

ramus communicans nervi intermedii cum nervo vago TA الفَرْعُ المُوَصِّلُ للعَصَبِ المُتَوَسِّطِ بالعَصَبِ المُبْهَم

ramus communicans nervi intermedii cum plexu tympanico TA الفَرْعُ المُوَصِّلُ للعَصَبِ المُتَوَسِّطُ بالضَّفيرَةِ الطَّبْلِيَّة

ramus communicans nervi lacrimalis cum nervo zygomatico TA الفَرْعُ المُوَصِّلُ للعَصَبِ الدَّمْعِيِّ بالعَصَبِ الوَجْنِيِّ

ramus communicans nervi laryngei inferioris cum ramo laryngeo interno TA الفَرْعُ المُوَصِّلُ للعَصَبِ الحَنْجَرِيِّ السُّفْلِيِّ بالفَرْعِ الحَنْجَرِيِّ الغائِر

ramus communicans nervi laryngei recurrentis cum ramo laryngeo interno الفَرْعُ المُوَصِّلُ للعَصَبِ الحَنْجَرِيِّ الرَّاجِعِ بالفَرْعِ الحَنْجَرِيِّ الغائِر

ramus communicans nervi laryngei superioris cum nervo laryngeo inferiore TA الفَرْعُ المُوَصِّلُ للعَصَبِ الحَنْجَرِيِّ العُلْوِيِّ بالعَصَبِ الحَنْجَرِيِّ السُّفْلِيِّ

ramus communicans nervi lingualis cum chorda tympani TA الفَرْعُ المُوَصِّلُ للعَصَبِ اللّسانيّ بالحَبْلِ الطَّبْلِيّ

ramus communicans nervi mediani cum nervo ulnari TA الفَرْعُ المُوَصِّلُ للعَصَبِ المُتَوَسِّطِ بالعَصَبِ الزَّنْدِيّ

ramus communicans nervi nasociliaris cum ganglio ciliari TA الفَرْعُ المُوَصِّلُ للعَصَبِ الأَنْفِيّ الهَدَبِيّ بالعُقْدَةِ الهَدَبِيَّة

ramus communicans nervi vagi cum nervo glossopharyngeo TA الفَرْعُ المُوَصِّلُ للعَصَبِ المُبْهَمِ بالعَصَبِ اللّسانِيّ البُلْعومِيّ

ramus communicans peroneus nervi peronei communis الفَرْعُ المُوَصِّلُ للعَصَبِ الشَّظَوِيّ بالعَصَبِ الشَّظَوِيّ الأَصْلِيّ

ramus communicans ulnaris nervi radialis TA الفَرْعُ الزَّنْدِيُّ المُوَصِّلُ بالعَصَبِ الكُعْبُرِيّ

ramus coni arteriosi arteriae coronariae dextrae TA فَرْعُ المَخْروطِ الشِّرْيانِيّ للشِّرْيانِ التّاجِيّ الأَيْمَن

ramus coni arteriosi arteriae coronariae sinistrae TA فَرْعُ المَخْروطِ الشِّرْيانِيّ للشِّرْيانِ التّاجِيّ الأَيْسَر

ramus corporis callosi dorsalis arteriae occipitalis medialis TA فَرْعُ الشِّرْيانِ القَذالِيّ الإنْسِيّ للجِسْمِ الثَّفَنِيّ الظَّهْرانِيّ

ramus costalis lateralis arteriae mammariae internae الفَرْعُ الضِّلْعِيُّ الوَحْشِيُّ للشِّرْيانِ الثَّدْيِيّ الغائِر

ramus costalis lateralis arteriae thoracicae internae TA الفَرْعُ الضِّلْعِيُّ الوَحْشِيُّ للشِّرْيانِ الصَّدْرِيّ الغائِر

ramus cricothyroideus arteriae thyroideae superioris TA الفَرْعُ الحَلَقِيُّ الدَّرَقِيُّ للشِّرْيانِ الدَّرَقِيّ العُلْوِيّ

ramus cutaneus anterior nervi iliohypogastrici TA الفَرْعُ الجِلْدِيُّ الأَمامِيُّ للعَصَبِ الحَرْقَفِيّ الخَثَلِيّ

ramus cutaneus lateralis arteriarum intercostalium posteriorum TA الفَرْعُ الجِلْدِيُّ الوَحْشِيُّ للشِّرْيانِ الوَرْبِيّ الخَلْفِيّ

ramus cutaneus lateralis nervi iliohypogastrici TA الفَرْعُ الجِلْدِيُّ الوَحْشِيُّ للعَصَبِ الحَرْقَفِيّ الخَثَلِيّ

ramus cutaneus lateralis rami dorsalis arteriarum intercostalium posteriorum TA الفَرْعُ الجِلْدِيُّ الوَحْشِيُّ للفُروعِ الظَّهْرانِيَّةِ للشِّرْيانِ الوَرْبِيّ الخَلْفِيّ

ramus cutaneus lateralis ramorum dorsalium nervorum thoracicorum TA الفَرْعُ الجِلْدِيُّ الوَحْشِيُّ للفَرْعِ الظَّهْرانِيّ للعَصَبِ الصَّدْرِيّ

ramus cutaneus lateralis ramorum posteriorum arteriarum intercostalium الفَرْعُ الجِلْدِيُّ الوَحْشِيُّ للفَرْعِ الخَلْفِيّ للشِّرْيانِ الوَرْبِيّ

ramus cutaneus lateralis ramorum posteriorum nervorum thoracalium الفَرْعُ الجِلْدِيُّ الوَحْشِيُّ للفَرْعِ الخَلْفِيّ للعَصَبِ الصَّدْرِيّ

ramus cutaneus medialis rami dorsalis arteriarum intercostalium posteriorum TA الفَرْعُ الجِلْدِيُّ الإنْسِيُّ للفَرْعِ الظَّهْرانِيّ للشِّرْيانِ الوَرْبِيّ الخَلْفِيّ

ramus cutaneus medialis rami dorsalis nervi thoracici TA الفَرْعُ الجِلْدِيُّ الإنْسِيُّ للفَرْعِ الظَّهْرانِيّ للعَصَبِ الصَّدْرِيّ

ramus cutaneus medialis rami posterii nervorum thoraci TA الفَرْعُ الجِلْدِيُّ الإنْسِيُّ للفَرْعِ الخَلْفِيّ للعَصَبِ الصَّدْرِيّ

ramus cutaneus medialis ramorum posteriorum arteriarum intercostalium الفَرْعُ الجِلْدِيُّ الإنْسِيُّ للفَرْعِ الخَلْفِيّ للشِّرْيانِ الوَرْبِيّ

ramus cutaneus nervi obturatorii TA الفَرْعُ الجِلْدِيُّ للعَصَبِ السِّدادِيّ

ramus cutaneus palmaris nervi ulnaris الفَرْعُ الجِلْدِيُّ الرّاحِيُّ للعَصَبِ الزَّنْدِيّ

ramus deltoideus arteriae profundae brachii TA الفَرْعُ الدّالِيُّ للشِّرْيانِ العَضُدِيّ العَميق

ramus deltoideus arteriae thoracoacromialis TA الفَرْعُ الدّالِيُّ للشِّرْيانِ الصَّدْرِيّ الأَخْرَمِيّ

ramus descendens arteriae circumflexae femoris

lateralis TA الفَرْعُ النَّازِلُ للشِّرْيانِ الفَخِذِيِّ المُنْعَطِفِ الوَحْشِيّ

ramus descendens arteriae occipitalis TA الفَرْعُ النَّازِلُ للشِّرْيانِ القَذالِيّ

ramus descendens arteriae transversae colli الفَرْعُ النَّازِلُ للشِّرْيانِ القَوْلونِيِّ المُسْتَعْرِض

ramus descendens nervi hypoglossi الفَرْعُ النَّازِلُ للعَصَبِ تَحْتَ اللِّسان

ramus descendens rami superficialis arteriae transversi cervicis TA الفَرْعُ النَّازِلُ للفَرْعِ السَّطْحِيِّ للشِّرْيانِ الرَّقَبِيِّ المُسْتَعْرِض

ramus dexter arteriae hepaticae propriae TA الفَرْعُ الأَيمَنُ للشِّرْيانِ الكَبِدِيِّ المَخْصُوص

ramus dexter arteriae pulmonalis الفَرْعُ الأَيمَنُ للشِّرْيانِ الرِّئَوِيّ

ramus dexter venae portae hepatis TA الفَرْعُ الأَيمَنُ للشِّرْيانِ البَوَّابِيِّ الكَبِدِيّ

ramus digastricus nervi facialis TA فَرْعُ ذاتِ البَطْنَين للعَصَبِ الوَجْهِيّ

ramus dorsalis arteriae subcostalis TA الفَرْعُ الظَّهْرانِيُّ للشِّرْيانِ تَحْتَ الضِّلْع

ramus dorsalis arteriarum intercostalium posteriorum TA الفَرْعُ الظَّهْرانِيُّ للشِّرْيانِ الوَرْبِيِّ الخَلْفِيّ

ramus dorsalis arteriarum lumbalium TA الفَرْعُ الظَّهْرانِيُّ للشِّرْيانِ القَطَنِيّ

ramus dorsalis manus nervi ulnaris فَرْعُ ظَهْرِ اليَدِ للعَصَبِ الزَّنْدِيّ

ramus dorsalis nervi coccygei الفَرْعُ الظَّهْرانِيُّ للعَصَبِ العُصْعُصِيّ

ramus dorsalis nervi ulnaris TA الفَرْعُ الظَّهْرانِيُّ لِلعَصَبِ الزَّنْدِيّ

ramus dorsalis nervorum spinalium TA الفَرْعُ الظَّهْرانِيُّ للعَصَبِ النُّخاعِيّ

ramus dorsalis venarum intercostalium الفَرْعُ الظَّهْرانِيُّ للوَرِيدِ الوَرْبِيّ

ramus externus nervi accessorii TA الفَرْعُ الظَّاهِرُ للعَصَبِ الإِضافِيّ

ramus externus nervi laryngei superioris TA الفَرْعُ الظَّاهِرُ للعصَبِ الحَنْجَرِيِّ العُلْوِيّ

ramus femoralis nervi genitofemoralis TA الفَرْعُ الفَخِذِيُّ لِعَصَبِ التَّناسُلِيِّ الفَخِذِيّ

ramus fibularis arteriae tibialis posterioris الفَرْعُ الشَّظَوِيُّ للشِّرْيانِ الظُّنْبوبِيِّ الخَلْفِيّ

ramus frontalis anteromedialis arteriae callosomarginalis TA الفَرْعُ الجَبْهِيُّ الأَمامِيُّ الإِنْسِيُّ للشِّرْيانِ الثَّفَنِيِّ الهامِشِيّ

ramus frontalis nervi frontalis الفَرْعُ الجَبْهِيُّ للعَصَبِ الجَبْهِيّ

ramus frontalis posteromedialis arteriae callosomarginalis TA الفَرْعُ الجَبْهِيُّ الخَلْفِيُّ الإِنْسِيُّ للشِّرْيانِ الثَّفَنِيِّ الهامِشِيّ

ramus ganglionis trigemini TA فَرْعُ عُقْدَةِ الثُّلاثِيِّ التَّوائِم

ramus genitalis nervi genitofemoralis TA الفَرْعُ التَّناسُلِيُّ للعَصَبِ التَّناسُلِيِّ الفَخِذِيّ

ramus glandularis anterior arteriae thyreoideae superioris TA الفَرْعُ الغُدِّيُّ الأَمامِيُّ للشِّرْيانِ الدَّرَقِيِّ العُلْوِيّ

ramus glandularis lateralis arteriae thyroideae superioris TA الفَرْعُ الغُدِّيُّ الوَحْشِيُّ للشِّرْيانِ الدَّرَقِيِّ العُلْوِيّ

ramus glandularis posterior arteriae thyreoideae superioris TA الفَرْعُ الغُدِّيُّ الخَلْفِيُّ للشِّرْيانِ الدَّرَقِيِّ العُلْوِيّ

ramus hyoideus arteriae lingualis الفَرْعُ اللَّامِيُّ للشِّرْيانِ اللِّسانِيّ

ramus hyoideus arteriae thyreoideae superioris TA الفَرْعُ اللَّامِيُّ للشِّرْيانِ الدَّرَقِيِّ العُلْوِيّ

ramus hypothalamicus arteriae communicans posterioris TA الفَرْعُ الوِطائِيُّ للشِّرْيانِ المُوَصِّلِ الخَلْفِيّ

ramus lateralis rami dorsali nervi lumbalis TA
الفَرْعُ الوَحْشِيُّ للفَرْعِ الظَّهْرانِيِّ للعَصَبِ القَطَنِيّ
ramus lateralis rami dorsali nervi sacralis TA
الفَرْعُ الوَحْشِيُّ للفرعِ الظَّهْرانِيِّ للعَصَبِ العَجُزِيّ
ramus lateralis rami posterioris nervi cervicalis
الفَرْعُ الوَحْشِيُّ للفَرْعِ الخلفِيِّ للعَصَبِ الرَّقَبِيّ
ramus lateralis rami posterioris nervi lumbalis TA الفَرْعُ الوَحْشِيُّ للفَرْعِ الخَلْفِيِّ للعَصَبِ القَطَنِيّ
ramus lateralis rami posterioris nervi sacralis TA الفَرْعُ الوَحْشِيُّ للفَرْعِ الخَلْفِيِّ للعَصَبِ العَجُزِيّ
ramus lingualis nervi facialis TA الفَرْعُ اللِّسانِيُّ للعصَبِ الوَجْهِيّ
ramus lobi medii venae pulmonalis dextrae superioris فَرْعُ الفَصِّ المُتَوَسِّطِ للوَرِيدِ الرِّئَوِيِّ الأيمنِ العُلْوِيّ
ramus lumbalis arteriae iliolumbalis TA الفَرْعُ القَطَنِيُّ للشِّرْيانِ الحَرْقَفِيِّ القَطَنِيّ
ramus mammarii laterales ramorum anteriorum arteriarum intercostalium الفَرْعُ الثَّدْيِي الوَحْشِيُّ للفَرْعِ الأَمامِيِّ للشِّرْيانِ الوَرْبِيّ (بَيْنَ الأضلاع)
ramus mammarii medialis arteriarum intercostalium الفَرْعُ الثَّدْيِيُّ الإنْسِيُّ للشِّرْيانِ الوَرْبِيّ
ramus mandibulae TA الرَّأْد (الفَرْعُ الفَكِّيّ)
ramus marginalis dexter TA الفَرْعُ الهامِشِيُّ الأيمَن (في القلب)
ramus marginalis mandibulae nervi facialis TA
الفَرْعُ الهامِشِيُّ الفَكِّيُّ للعَصَبِ الوَجْهِيّ
ramus marginalis sinister TA الفَرْعُ الهامِشِيُّ الأيسَر (في القَلب)
ramus marginalis tentorii arteriae carotidis internae TA الفَرْعُ الهامِشِيُّ الخَيمِيُّ للشِّرْيانِ السُّباتِيّ
ramus mastoideus arteriae occipitalis TA الفَرْعُ الخُشَّائِيُّ للشِّرْيانِ القَذالِيّ
ramus meatus acustici interni arteriae basilaris TA فَرْعُ الصِّماخِ السَّمْعِيِّ الغائِرِ للشِّرْيانِ القاعِدِيّ
ramus medialis ductus hepatici sinistri TA الفَرْعُ

ramus ilealis arteriae ileocolicae TA الفَرْعُ اللَّفائِفِيُّ للشِّرْيانِ اللَّفائِفِيِّ القَوْلُونِيّ
ramus iliacus arteriae iliolumbalis TA الفَرْعُ الحَرْقَفِيُّ للشِّرْيانِ الحَرْقَفِيِّ القَطَنِيّ
ramus inferior arteriae gluteae superioris TA
الفَرْعُ السُّفلِيُّ للشِّرْيانِ الأَلْوِيِّ العُلْوِيّ
ramus inferior nervi oculomotorii TA الفَرْعُ السُّفْلِيُّ للعَصَبِ المُحَرِّكِ لِلعَين
ramus inferior ossis ischii الفَرْعُ السُّفْلِيُّ لعَظْمِ الإسْك
ramus inferior ossis pubis TA الفَرْعُ السُّفْلِيُّ لعَظْمِ العانَة
ramus infrahyoideus arteriae thyroideae superioris TA الفَرْعُ تَحْتَ اللاّمِيِّ للشِّرْيانِ الدَّرَقِيِّ العُلْوِيّ
ramus infrapatellaris nervi sapheni TA الفَرْعُ تَحْتَ الرَّضَفَةِ للعَصَبِ الصَّافِن
ramus internus nervi accessorii TA الفَرْعُ الغائِرُ للعَصَبِ الإضافِيّ
ramus internus nervi laryngei superioris TA الفَرْعُ الغائِرُ للعَصَبِ الحَنْجَرِيِّ العُلْوِيّ
ramus interventricularis anterior arteriae coronariae sinistrae TA الفَرْعُ بَينَ البُطَينَينِ الأماميُّ للشِّرْيانِ التَّاجِيِّ الأيسَر
ramus interventricularis posterior arteriae coronariae dextrae MA الفَرْعُ بَينَ البُطَينَينِ الخَلْفِيُّ للشِّرْيانِ التَّاجِيِّ الأيمَن
ramus lateralis ductus hepatici sinistri TA الفَرْعُ الوَحْشِيُّ للقَناةِ الكَبِدِيَّةِ اليُسْرَى
ramus lateralis interventricularis anterioris arteriae coronariae sinistrae TA الفَرْعُ الوَحْشِيُّ الأَمامِيُّ بَينَ البُطَينَينِ للشِّرْيانِ التَّاجِيِّ الأيسَر
ramus lateralis nasi arteriae facialis TA الفَرْعُ الوَحْشِيُّ الأَنْفِيُّ للشِّرْيانِ الوَجْهِيّ
ramus lateralis nervi supraorbitalis TA الفَرْعُ الوَحْشِيُّ للعَصَبِ فَوقَ الحَجاج
ramus lateralis rami dorsali nervi cervicalis TA
الفَرْعُ الوَحْشِيُّ للفَرْعِ الظَّهْرانِيِّ للعَصَبِ الرَّقَبِيّ

السِّحائِيُّ للشِّرْيانِ الفِقْرِيّ
ramus meningeus medius nervi maxillaris TA
الفَرْعُ السِّحائِيُّ الأَوسَطُ للعَصَبِ الفَكِّ-عُلْوِيّ
ramus meningeus nervi mandibularis TA الفَرْعُ السِّحائِيُّ للعَصَبِ الفَكِّيّ
ramus meningeus nervi ophthalmici TA الفَرْعُ السِّحائِيُّ للعَصَبِ العَيْنِيّ
ramus meningeus nervi vagi TA الفَرْعُ السِّحائِيُّ للعَصَبِ المُبْهَم
ramus meningeus nervorum spinalium TA الفَرْعُ السِّحائِيُّ للعَصَبِ النُّخاعِيّ
ramus meningeus posterior arteriae vertebralis
الفَرْعُ السِّحائِيُّ الخَلْفِيُّ للشِّرْيانِ الفِقْرِيّ
ramus meningeus recurrens arteriae lacrimalis
الفَرْعُ السِّحائِيُّ الرَّاجِعُ للشِّرْيانِ الدَّمْعِيّ
ramus mentalis arteriae alveolaris inferioris TA
الفَرْعُ الذَّقَنِيُّ للشِّرْيانِ السَّنْخِيِّ السُّفْلِيّ
ramus mentalis TA الفَرْعُ الذَّقَنِيّ
ramus musculi stylopharyngei nervi glossopharyngei TA فَرْعُ العَضَلَةِ الإِبَرِيَّةِ البُلْعومِيَّةِ للعَصَبِ اللِّسانِيِّ البُلْعومِيّ
ramus mylohyoideus arteriae alveolaris inferioris TA الفَرْعُ الضِّرْسِيُّ اللَّامِيُّ للشِّرْيانِ السَّنْخِيِّ السُّفْلِيّ
ramus nasalis externus nervi ethmoidalis anterioris TA الفَرْعُ الأَنْفِيُّ الظَّاهِرُ للعَصَبِ الغِرْبالِيِّ الأَمامِيّ
ramus nasociliaris ganglii ciliaris TA الفَرْعُ الأَنْفِيُّ الهَدَبِيُّ للعُقْدَةِ الهَدَبِيَّة
ramus TA pubicus arteriae obturatoriae TA الفَرْعُ العانِيُّ للشِّرْيانِ السِّدادِيّ
ramus nervi oculomotorii arteriae communicantes posterioris TA فَرْعُ العَصَبِ المُحَرِّكِ للعَيْنِ للشِّرْيانِ المُوَصِّلِ الخَلْفِيّ
ramus nodi atrioventricularis arteriae coronariae dextrae TA فَرْعُ العُقْدَةِ الأُذَيْنِيَّةِ البُطَيْنِيَّةِ للشِّرْيانِ التَّاجِيِّ الأَيْمَن
ramus nodi sinoatrialis arteriae coronoriae

الإِنْسِيُّ للقَناةِ الكَبِدِيَّةِ اليُسْرَى
ramus medialis nervi supraorbitalis TA الفَرْعُ الإِنْسِيُّ للعَصَبِ فَوقِ الحَجاج
ramus medialis rami dorsalis nervi cervicalis TA
الفَرْعُ الإِنْسِيُّ للفُروعِ الظَّهْرانِيَّةِ للأَعْصابِ الرَّقَبِيَّة
ramus medialis rami dorsalis nervi lumbalis TA
الفَرْعُ الإِنْسِيُّ للفَرْعِ الظَّهْرانِيِّ للعَصَبِ القَطَنِيّ
ramus medialis rami dorsalis nervi sacralis TA
الفَرْعُ الإِنْسِيُّ للفَرْعِ الظَّهْرانِيِّ للعَصَبِ العَجُزِيّ
ramus medialis rami lobi medii arteriae pulmonalis dextrae TA الفَرْعُ الإِنْسِيُّ للفَصِّ لمُتَوَسِّطِ للشِّرْيانِ الرِّئَوِيِّ الأَيمَن
ramus medialis rami posteris nervi cervicalis الفَرْعُ الإِنْسِيُّ للفُروعِ الخَلْفِيَّةِ للأَعْصابِ الرَّقَبِيَّة
ramus medialis rami posteris nervi lumbalis الفَرْعُ الإِنْسِيُّ للفُروعِ الخَلْفِيَّةِ للأَعْصابِ القَطَنِيَّة
ramus medialis rami posteris nervi sacralis الفَرْعُ الإِنْسِيُّ للفُروعِ الخَلْفِيَّةِ للأَعْصابِ العَجُزِيَّة
ramus membranae nervi auriculotemporalis TA
الفَرْعُ الغِشائِيُّ للعَصَبِ الأُذُنِيِّ الصُّدْغِيّ
ramus membranae tympani nervi auriculotemporalis TA الفَرْعُ الغِشائِيُّ الطَّبْلِيُّ للعَصَبِ الأُذُنِيِّ الصُّدْغِيّ
ramus meningeus accessorius arteriae meningeae mediae TA الفَرْعُ السِّحائِيُّ الإِضافِيُّ للشِّرْيانِ السِّحائِيِّ الأَوسَط
ramus meningeus anterior arteriae ethmoidalis anterioris TA الفَرْعُ السِّحائِيُّ الأَمامِيُّ للشِّرْيانِ الغِرْبالِيِّ الأَمامِيّ
ramus meningeus anterior arteriae vertebralis
الفَرْعُ السِّحائِيُّ الأَمامِيُّ للشِّرْيانِ الفِقْرِيّ
ramus meningeus arteriae carotidis internae TA
الفَرْعُ السِّحائِيُّ للشِّرْيانِ السُّباتِيِّ الغائِر
ramus meningeus arteriae occipitalis TA الفَرْعُ السِّحائِيُّ للشِّرْيانِ القَذالِيّ
ramus meningeus arteriae vertebralis TA الفَرْعُ

infratrochlearis الفَرْعُ الجَفنِيُّ العُلْوِيُّ للعَصَبِ تَحْتَ البَكَرَة

ramus parietalis arteriae meningeae mediae TA الفَرْعُ الجِدارِيُّ للشِّرْيانِ السَّحائِيِّ الأوسَط

ramus parietalis arteriae occipitalis medialis TA الفَرْعُ الجِدارِيُّ للشِّرْيانِ القَذالِيِّ الإنْسِيّ

ramus parietalis arteriae temporalis superficialis TA الفَرْعُ الجِدارِيُّ للشِّرْيانِ الصُّدْغِيِّ السَّطْحِيّ

ramus parieto-occipitalis arteriae cerebri posterioris TA الفَرْعُ الجِدارِيُّ القَذالِيُّ للشِّرْيانِ المُخِّيِّ الخَلْفِيّ

ramus parieto-occipitalis arteriae occipitalis medialis TA الفَرْعُ الجِدارِيُّ القَذالِيُّ للشِّرْيانِ القَذالِيِّ الإنْسِيّ

ramus parotideus arteriae auricularis posterioris TA الفَرْعُ النَّكَفِيُّ للشِّرْيانِ الأُذُنِيِّ الخَلْفِيّ

ramus perforans arteriae fibularis TA الفَرْعُ الثَّاقِبُ للشِّرْيانِ الشَّظَوِيّ

ramus perforans arteriae peroneae TA الفَرْعُ الثَّاقِبُ للشِّرْيانِ الشَّظَوِيّ

ramus pericardiacus nervi phrenici TA الفَرْعُ التَّامورِيُّ للعَصَبِ الحِجابِيّ

ramus petrosus superficialis arteriae meningeae mediae الفَرْعُ الصَّخْرِيُّ السَّطْحِيُّ للشِّرْيانِ السَّحائِيِّ الأوسَط

ramus pharyngeus arteriae canalis pterygoidei TA الفَرْعُ البُلْعومِيُّ لشِرْيانِ القَناةِ الجَناحِيَّة

ramus pharyngeus arteriae maxillaris TA الفَرْعُ البُلْعومِيُّ للشِّرْيانِ الفَكِّيِّ العُلْوِيّ

ramus pharyngeus ganglii pterygopalatini TA الفَرْعُ البُلْعومِيُّ للعُقْدَةِ الجَناحِيَّةِ الحَنَكِيَّة

ramus plantaris profundus arteriae dorsalis pedis الفَرْعُ الأَخْمَصِيُّ العَميقُ لشِرْيانِ ظَهْرِ القَدَم

ramus posterior arteriae obturatoriae TA الفَرْعُ الخَلْفِيُّ للشِّرْيانِ السِّدادِيّ

ramus posterior arteriae pancreaticoduodenalis

dextrae TA فَرْعُ العُقْدَةِ الجَيبِيَّةِ الأُذَيْنِيَّة للشِّرْيانِ التَّاجِيِّ الأَيمَن

ramus obturatorius arteriae epigastricae inferioris TA الفَرْعُ السِّدادِيُّ لشِّرْيانِ الشُّرْسوفِيِّ السُّفْلِيّ

ramus occipitalis arteriae auricularis posterioris TA الفَرْعُ القَذالِيُّ للشِّرْيانِ لأُذُنِيِّ الخَلْفِيّ

ramus occipitalis nervi auricularis posterioris TA الفَرْعُ القَذالِيُّ للعَصَبِ الأُذُنِيِّ الخَلْفِيّ

ramus occipitotemporalis arteriae occipitalis medialis TA الفَرْعُ القَذالِيُّ الصُّدْغِيُّ للشِّرْيانِ الصُّدْغِيِّ الإنْسِيّ

ramus of ischium فَرْعُ عَظْمِ الإسْك

ramus of mandible الرَّأد (الفَرْعُ الفَكِّيّ)

ramus of pubis الفَرْعُ العانِيّ

ramus orbitalis arteriae meningeae mediae الفَرْعُ الحَجاجِيُّ للشِّرْيانِ السَّحائِيِّ الأوسَط

ramus orbitofrontalis medialis arteriae cerebri anterioris TA الفَرْعُ الحَجاجِيُّ الجَبْهِيُّ الإنْسِيُّ للشِّرْيانِ المُخِّيِّ الأمامِيّ

ramus orbitofrontalis medialis arteriae cerebri mediae TA الفَرْعُ الحَجاجِيُّ الإنْسِيُّ للشِّرْيانِ المُخِّيِّ الأوسَط

ramus ossis ischii TA فَرْعُ عَظْمِ الإسْك

ramus ossis pubis TA فَرْعُ عَظْمِ العانَة

ramus ovaricus arteriae uterinae TA (ramus TA ovarii arteriae uterinae) الفَرْعُ المَبيضِيُّ للشِّرْيانِ الرَّحِمِيّ

ramus palmaris nervi mediani TA الفَرْعُ الرَّاحِيُّ للعَصَبِ المَتَوَسِّط

ramus palmaris nervi ulnaris TA الفَرْعُ الرَّاحِيُّ للعَصَبِ الزَّنْدِيّ

ramus palmaris profundus arteriae ulnaris TA الفَرْعُ الرَّاحِيُّ العَميقُ للشِّرْيانِ الزَّنْدِيّ

ramus palmaris superficialis arteriae radialis TA الفَرْعُ الرَّاحِيُّ السَّطْحِيُّ للشِّرْيانِ الكُعْبُرِيّ

ramus palpebralis superior nervi

الفَرْعُ العَميقُ للشِّرْيانِ المُنْعَطِفِ الفَخِذِيِّ medialis TA الإنْسِيّ

ramus profundus arteriae gluteae superioris TA
الفَرْعُ العَميقُ للشِّرْيانِ الأَلَوِيِّ العُلْوِيّ

ramus profundus arteriae plantaris medialis TA
الفَرْعُ العَميقُ للشِّرْيانِ الأَخْمَصِيِّ الإنْسِيّ

ramus profundus arteriae transversae cervicis
TA الفَرْعُ العَميقُ للشِّرْيانِ الرَّقَبِيِّ المُسْتَعْرِض

ramus profundus arteriae transversae colli الفَرْعُ العَميقُ للشِّرْيانِ الرَّقَبِيِّ المُسْتَعْرِض

ramus profundus nervi plantaris lateralis TA
الفَرْعُ العَميقُ للعَصَبِ الأَخْمَصِيِّ الوَحْشِيّ

ramus profundus nervi radialis TA الفَرْعُ العَميقُ للعَصَبِ الكُعْبُرِيّ

ramus profundus nervi ulnaris TA الفَرْعُ العَميقُ للعَصَبِ الزَّنْدِيّ

ramus pubicus arteriae epigastricae inferioris
TA الفَرْعُ العانِيُّ للشِّرْيانِ الشُّرْسوفِيِّ السُّفْلِيّ

ramus renalis nervi splanchnici minoris TA الفَرْعُ الكُلْوِيُّ للعَصَبِ الحَشَوِيِّ الصَغير

ramus saphenus arteriae descendentis genicularis
TA الفَرْعُ الصَّافِنُ للشِّرْيانِ الرُّكْبِيِّ النَّازِل

ramus saphenus arteriae genu supremae الفَرْعُ الصَّافِنُ للشِّرْيانِ الرُّكْبِيِّ الأَعْلَى

ramus saphenus arteriae genus descendenti الفَرْعُ الصَّافِنُ للشِّرْيانِ الرُّكَبِيِّ النَّازِل

ramus septi nasi arteriae labialis superioris TA
الفَرْعُ الحاجِزِيُّ الأَنْفِيُّ للشِّرْيانِ الشَّفَوِيِّ العُلْوِيّ

ramus sinister arteriae hepaticae propriae TA
الفَرْعُ الأَيْسَرُ للشِّرْيانِ الكَبِدِيِّ المَخْصُوص

ramus sinister arteriae pulmonalis الفَرْعُ الأَيْسَرُ للشِّرْيانِ الرِّئَوِيّ

ramus sinister venae portae hepatis TA الفَرْعُ الأَيْسَرُ للوَرِيدِ البابِيِّ الكَبِدِيّ

ramus sinus carotici nervi glossopharyngei TA
فَرْعُ الجَيْبِ السُّباتِيِّ للعَصَبِ اللِّسانِيِّ البُلْعومِيّ

inferioris TA الفَرْعُ الخَلْفِيُّ للشِّرْيانِ البَنْكِرْياسِيِّ الاثْناعَشَرِيِّ السُّفْلِيّ

ramus posterior arteriae recurrentis ulnaris TA
الفَرْعُ الخَلْفِيُّ للشِّرْيانِ الزَّنْدِيِّ الرَّاجِع

ramus posterior arteriae renalis TA الفَرْعُ الخَلْفِيُّ لشِّرْيانِ الكُلْوِيّ

ramus posterior arteriae thyroideae superioris
TA الفَرْعُ الخَلْفِيُّ للشِّرْيانِ الدَّرَقِيِّ العُلْوِيّ

ramus posterior ascendens arteriae pulmonaris
dextrae TA الفَرْعُ الخَلْفِيُّ الصَّاعِدُ للشِّرْيانِ الرِئَوِيِّ الأَيْمَن

ramus posterior ductus hepatici dextri TA الفَرْعُ الخَلْفِيُّ للقَناةِ الكَبِدِيَّةِ اليُمْنَى

ramus posterior nervi auricularis magni TA الفَرْعُ الخَلْفِيُّ للعَصَبِ الأُذُنِيِّ الكَبير

ramus posterior nervi coccygei TA الفَرْعُ الخَلْفِيُّ للعَصَبِ العُصْعُصِيّ

ramus posterior nervi cutanei antebrachii medialis
TA الفَرْعُ الخَلْفِيُّ لعَصَبِ السَّاعِدِ الجِلْدِيِّ الإنْسِيّ

ramus posterior nervi laryngei inferioris الفَرْعُ الخَلْفِيُّ للعَصَبِ الحَنْجَرِيِّ السُّفْلِيّ

ramus posterior nervi obturatorii TA الفَرْعُ الخَلْفِيُّ للعَصَبِ السِّدادِيّ

ramus posterior nervi spinalis TA الفَرْعُ الخَلْفِيُّ للعَصَبِ النُّخاعِيّ

ramus posterior rami dextri venae portae hepatis
TA الفَرْعُ الخَلْفِيُّ للفَرْعِ الأَيْمَنِ للوَرِيْدِ البابِيِّ الكَبِدِيّ

ramus posterior sulci lateralis cerebri TA الفَرْعُ الخَلفِيُّ للتَّلَمِ المُخِّيِّ الوَحْشِيّ

ramus posterior ventriculi sinistri TA الفَرْعُ الخَلْفِيُّ للبُطَينِ الأَيسَر

ramus posterolateralis dexter الفَرْعُ الخَلفِيُّ الوَحْشِيُّ الأَيمَن (للشّريان التّاجي)

ramus profundus arteriae cervicalis ascendentis
الفَرْعُ العَميقُ للشِّرْيانِ الرَّقَبِيِّ الصَّاعِد

ramus profundus arteriae circumflexae femoris

ramus superficialis nervi radialis TA الفَرْعُ السَّطْحِيُّ للعَصَبِ الكُعْبُرِيّ

ramus superficialis nervi ulnaris TA الفَرْعُ السَّطْحِيُّ للعَصَبِ الزَّنْدِيّ

ramus superior arteriae gluteae superioris TA الفَرْعُ العُلْوِيُّ للشِّرْيانِ الأَلْوِيِّ العُلْوِيّ

ramus superior nervi oculomotorii TA الفَرْعُ العُلْوِيُّ للعَصَبِ المُحَرِّكِ لِلعَين

ramus superior ossis ischii الفَرْعُ العُلْوِيُّ للعَظْمِ الإِسْكِيّ

ramus superior ossis pubis TA الفَرْعُ العُلْوِيُّ للعَظْمِ العانِيّ

ramus suprahyoideus arteriae lingualis TA الفَرْعُ فَوقَ اللاَّمِيّ للشِّرْيانِ اللِّسانِيّ

ramus sympatheticus ad ganglion submandibulare TA الفَرْعُ الوُدِّيُّ للعُقْدَةِ تَحْتِ الفَكِّ (السُّفْلِيّ)

ramus sympatheticus ganglii ciliaris الفَرْعُ الوُدِّيُّ للعُقْدَةِ الهَدَبِيَّة

ramus temporales posteriores arteriae occipitalis lateralis TA الفَرْعُ الصُّدْغِيُّ الخَلْفِيُّ للشِّرْيانِ القَذالِيّ الوَحْشِيّ

ramus temporales superficiales nervi auriculotemporalis TA الفُروعُ الصُّدْغِيَّةُ السَّطْحِيَّةُ للعَصَبِ الأُذُنِيِّ الصُّدْغِيّ

ramus tentorii basalis arteriae carotidis internae TA الفَرْعُ الخَيمِيُّ القاعِدِيُّ للشِّرْيانِ السُّباتِيِّ الغائِر

ramus tentorii marginalis arteriae carotidis internae الفَرْعُ الخَيمِيُّ الهامِشِيُّ للشِّرْيانِ السُّباتِيِّ الغائِر

ramus tentorii nervi ophthalmici TA الفَرْعُ الخَيمِيُّ للعَصَبِ العَينِيّ

ramus thyreohyoideus ansae cervicalis TA الفَرْعُ الدَّرَقِيُّ اللاَّمِيُّ للعُرْوَةِ الرَّقَبِيَّة

ramus thyreohyoideus nervi hypoglossi الفَرْعُ الدَّرَقِيُّ اللاَّمِيُّ للعَصَبِ تَحْتَ اللِّسانِيّ

ramus tonsillae cerebelli arteriae inferioris posterioris cerebelli TA الفَرْعُ اللَّوزِيُّ المُخَيخِيُّ

ramus sinus cavernosi TA فَرْعُ الجَيبِ الكَهْفِيّ

ramus spinalis arteriae iliolumbalis الفَرْعُ النُّخاعِيُّ للشِّرْيانِ الحَرْقَفِيِّ القَطَنِيّ

ramus spinalis arteriae subcostalis TA الفَرْعُ النُّخاعِيُّ للشِّرْيانِ تَحْتِ الصَّدْر

ramus spinalis arteriarum lumbalium TA الفَرْعُ النُّخاعِيُّ للشِّرْيانِ القَطَنِيّ

ramus spinalis rami dorsalis arteriarum intercostalium posterium TA الفَرْعُ النُّخاعِيُّ للفُروعِ الظَّهْرِيَّةِ للشِّرْيانِ الوَرْبِيِّ الخَلْفِيّ

ramus spinalis rami lumbalis arteriae iliolumbalis TA الفَرْعُ النُّخاعِيُّ للفُروعِ القَطَنِيَّةِ للشِّرْيانِ الحَرْقَفِيِّ القَطَنِيّ

ramus spinalis ramorum posteriorum arteriarum intercostalium الفَرْعُ النُّخاعِيُّ للفُروعِ الخَلْفِيَّةِ للشِّريانِ الوَرْبِيّ

ramus spinalis venarum intercostalium الفَرْعُ النُّخاعِيُّ للوريدِ الوَرْبِيّ

ramus stapedius arteriae stylomastoideae TA الفَرْعُ الرِّكابِيُّ للشِّرْيانِ الإِبْرِيِّ الخُشّائِيّ

ramus sternocleidomastoideus arteriae thyroideae superioris TA الفَرْعُ القَصِّيُّ التَّرْقُوِيُّ الخُشّائِيُّ للشِّرْيانِ الدَّرَقِيِّ العُلْوِيّ

ramus stylohyoideus nervi facialis TA الفَرْعُ الإِبْرِيُّ اللاَّمِيُّ للعَصَبِ الوَجْهِيّ

ramus stylopharyngeus nervi glossopharyngei الفَرْعُ الإِبْرِيُّ البُلْعومِيُّ للعَصَبِ اللِّسانِيِّ البُلْعومِيّ

ramus superficialis arteriae gluteae superioris TA الفَرْعُ السَّطْحِيُّ للشِّرْيانِ الأَلْوِيِّ العُلْوِيّ

ramus superficialis arteriae plantaris medialis TA الفَرْعُ السَّطْحِيُّ للشِّرْيانِ الأَخْمَصِيِّ الإِنْسِيّ

ramus superficialis arteriae transversae cervicis TA, ramus superficialis arteriae transversae colli الفَرْعُ السَّطْحِيُّ للشِّرْيانِ الرَّقَبِيِّ المُسْتَعْرِض

ramus superficialis nervi plantaris lateralis TA الفَرْعُ السَّطْحِيُّ للعَصَبِ الأَخْمَصِيِّ الوَحْشِيّ

ranine artery (arteria profunda linguae TA) الشِّرْيانُ الضِّفْدَعِيّ (الشِّرْيانُ اللِّسانِيُّ العَميق)
Ranke's angle **زاوِيَةُ رانْكه** (في الرَّأس)
ranular **ضُفَيدِعِيّ**
raphe [pl. raphae] **رِفاء** [ج: أَرْفِيَة]
raphe anococcygea الرِّفاءُ الشَّرْجِيُّ العُصْعُصِيّ
raphe corporis callosi رِفاءُ الجِسْمِ الثَّفَنِيّ
raphe of perineum رِفاءُ العِجان
raphe of pharynx رِفاءُ البُلْعوم
raphe of scrotum رِفاءُ الصَّفَن
raphe of the ampulla (crista ampullaris) رِفاءُ الأَمْبُولَة (العُرْفُ الأمبوليّ)
raphe palpebralis lateralis الرِّفاءُ الجَفْنِيُّ الوَحْشِيّ
raphe penis TA رِفاءُ القضيب
raphe pontis رِفاءُ الجِسْر
raphe pterygomandibularis TA الرِّفاءُ الجَناحِيُّ الفَكِّيّ
raphe scrotalis رِفاءُ الصَّفَن
rapheal **رِفائِيّ**
rapheal nuclei نَوَى الرِّفاء
Rathke's pouch (craniopharyngeal pouch) **جَيبَةُ راتكه** (الجَيْبَةُ القِحْفِيَّةُ البُلْعُومِيَّة)
Rau's process (processus anterior mallei) **ناتِئُ رافيوس** (النَّاتِئُ الأَمامِيُّ لِلمِطْرَقَة)
Rauber's layer (primitive ectoderm) **طَبَقَةُ راوبر** (الأَدِيمُ الظَّاهِرُ البَدْئِيّ) (في الجنين)
ravian process (processus anterior mallei) **ناتِئُ رافيوس** (النَّاتِئُ الأَمامِيُّ لِلمِطْرَقَة)
receptacular **صِهْرِيجِيّ**
receptaculum **صِهْرِيج**
receptaculum chyli (cisterna chyli) صِهْرِيجُ الكَيلوس
receptive **اسْتِقْبالِيّ**
receptive area بَاحَةٌ اسْتِقْبالِيَّة
receptive center مَرْكَزٌ اسْتِقْبالِيّ
receptor **مُسْتَقْبِلَة** [ج: مُسْتَقْبِلات]
pressure receptor مُسْتَقْبِلَةُ الضَّغْط

للشِّرْيانِ المُخَيخِيِّ السُّفْلِيِّ الخَلْفِيّ
ramus transversus arteriae circumflexae femoris lateralis TA الفَرْعُ المُسْتَعْرِضُ للشِّرْيانِ الفَخِذِيِّ الوَحْشِيِّ المُنْعَطِف
ramus tubalis arteriae uterinae TA الفَرْعُ البوقِيُّ للشِّرْيانِ الرَّحِمِيّ
ramus tubalis plexus tympanici TA الفَرْعُ النَّفيرِيُّ للضَّفيرَةِ الطَّبْلِيَّة
ramus tubarius arteriae uterinae TA الفَرْعُ البوقِيُّ للشِّرْيانِ الرَّحِمِيّ
ramus tubarius plexus tympanici TA الفَرْعُ النَّفيرِيُّ للضَّفيرَةِ الطَّبْلِيَّة
ramus ulnaris nervi cutanei antebrachii medialis TA الفَرْعُ الزَّنْدِيُّ للعَصَبِ الجِلْدِيِّ السَّاعِدِيِّ الإِنْسِيّ
ramus ventralis nervi coccygei TA الفَرْعُ البَطْنانِيُّ للعَصَبِ العُصْعُصِيّ
ramus ventralis nervi spinalis TA الفَرْعُ البَطْنانِيُّ للعَصَبِ النُّخاعِيّ
ramus ventralis nervorum thoracicorum TA الفُروعُ البَطْنانِيَّةُ للأَعْصابِ الصَّدْرِيَّة
ramus ventriculi sinistri posterior الفَرْعُ البُطَينِيُّ الأَيسَرُ الخَلْفِيّ
ramus volaris manus nervi ulnaris الفُروعُ الرَّاحِيَّةُ للعَصَبِ الزَّنْدِيّ
ramus volaris nervi cutanei antibrachii medialis الفَرْعُ الرَّاحِيُّ للعَصَبِ الجِلْدِيِّ السَّاعِدِيِّ الإِنْسِيّ
ramus volaris profundus arteriae ulnaris الفَرْعُ الرَّاحِيُّ العَميقُ للشِّرْيانِ الزَّنْدِيّ
ramus volaris superficialis arteriae radialis الفَرْعُ الرَّاحِيُّ السَّطْحِيُّ للشِّرْيانِ الكُعْبُرِيّ
ramus zygomaticofacialis nervi zygomatici TA الفَرْعُ الوَجْنِيُّ الوَجْهِيُّ للعَصَبِ الوَجْنِيّ
ramus zygomaticotemporalis nervi zygomatici TA الفَرْعُ الوَجْنِيُّ الصُّدْغِيُّ للعَصَبِ الوَجْنِيّ
ranine **1. ضِفْدَعِيّ 2. أَسْفَلُ اللِّسان 3. ضُفَيدِعِيّ 4. الصُّرَد** [حيوان]




pressure receptors (baroceptors) in the carotid (sinus) and aortic arch
مستقبلات الضغط في الجيب السباتي وقوس الأبهر



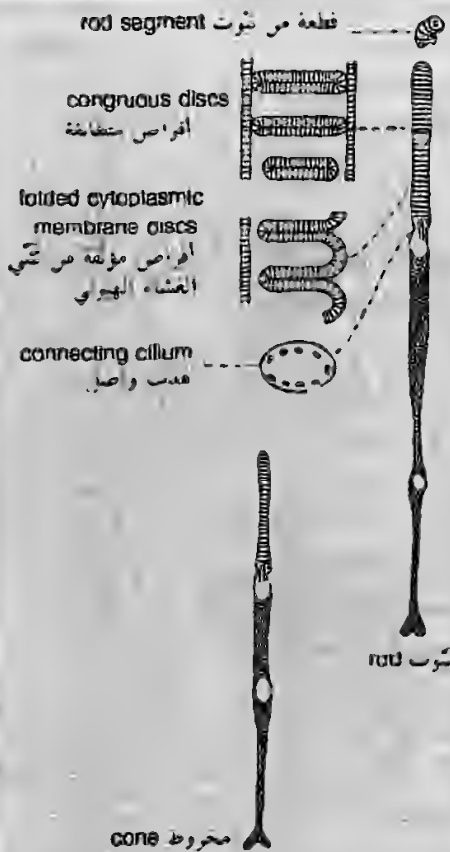

visual receptors: cones and rods
مستقبلات الرؤية : المخاريط والنابيت

visual receptor مُسْتَقْبِلَة إبصارية

recess رَدْب

recess of infundibulum رَدْبُ القِمْع

recess of lesser omental cavity رَدْبُ الجَوفِ الثَّرْبِيّ الصَّغِير

recess of pelvic mesocolon (intersigmoidal recess) رَدْبُ مَساريقِ القولونِ الحَوضِيّ (الرَّدْبُ داخلَ السِّينِيّ)

recess of Rosenm?ller (recessus pharyngeus) رَدْبُ روزينمولر (الرَّدْبُ البُلعومِيّ)

recess of vestibule رَدْبُ الدِّهْلِيز

recesses of Troltsch (tympanic membrane recess) رُدوبُ تْرولْتش (رُدوبُ الغِشاءِ الطَّبْلِيّ)

recessus TA [pl. recessus] 1. رَدْب 2. رُدُوب

recessus cerebellopontis الرَّدْبُ المُخيخيُّ الجِسْرِيّ

recessus cochlearis vestibuli TA الرَّدْبُ القَوقَعِيُّ للدِّهْلِيز

recessus costodiaphragmaticus pleurae TA الرَّدْبُ الضِّلْعِيُّ الحِجابِيُّ للجَنْبَة

recessus costomediastinalis pleurae TA الرَّدْبُ الضِّلْعِيُّ المَنْصِفِيُّ للجَنْبَة

recessus duodenalis inferior TA الرَّدْبُ الاثْنا عَشَرِيُّ السُّفْلِيّ



rectus abdominis and the rectus sheath
المستقيمة البطنيّة وغمد المستقيمة

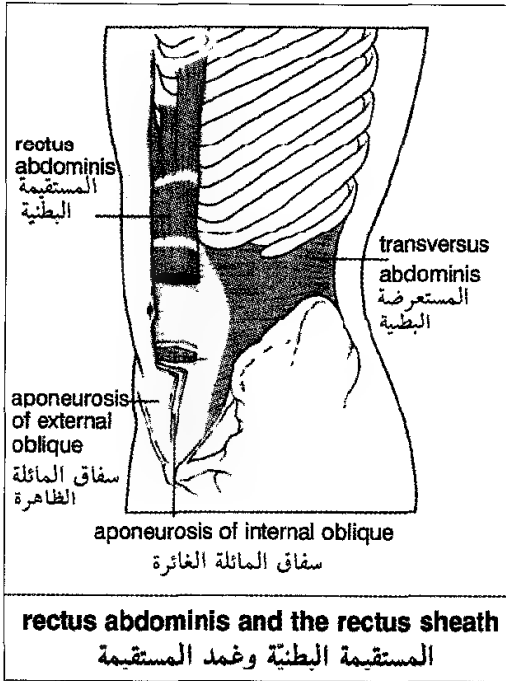

rectovesical muscle, rectovesicalis العَضَلَةُ المُسْتَقيمِيَّةُ المَثانِيَّة

rectovestibular مُسْتَقيمِيٌّ دِهْليزِيّ

rectovulvar مُسْتَقيمِيٌّ فَرْجِيّ

rectum TA المُسْتَقيم

rectus TA مُسْتَقيم؛ مُسْتَقيمَة

recurrent رَاجِع

recurrent artery الشِّرْيانُ الرَّاجِع

recurrent canal (canalis pterygoideus) النَّفَقُ الرَّاجِعُ (النَّفَقُ الجَناحِيُّ)

recurrent nerve العَصَبُ الرَّاجِع

red أَحْمَر، حَمْراء، حُمْرَة

red muscle عَضَلَةٌ حَمْراء

red nucleus النَّواةُ الحَمْراء

red pulp (pulpa splenica) اللُّبُّ الأَحْمَر (لبُّ الطِّحال)

red substance of spleen المادَّةُ الحَمْراءُ للطِّحال

red zone المِنْطَقَةُ الحَمْراء (مِنَ الشَّفَة)

redundant مَزيد

redundant prepuce قُلْفَةٌ مَزيدَة

reentrant pathway سَبيلُ عَودَةِ الدُّخول

reflex مُنْعَكِس

reflex center مَرْكَزٌ انْعِكاسِيّ

reflex hammer (percussion hammer) مِطْرَقَةُ المُنْعَكَسات (مِطْرَقَةُ القَرْع)

reflex ligament of Gimbernat (ligamentum inguinale reflexum) رِباطُ جيمبيرنات المُنْعَكِس (الرِّباطُ الأُرْبِيُّ المُنْعَكِس)

Reg. umb. (regio umbilicalis) مختصر **ناحِيَةُ السُّرَّة**

regio TA [pl. regiones] **ناحِيَة** [ج: نَواحي]

regio abdominalis lateralis النَّاحِيَةُ الوَحْشِيَّةُ للبَطْن

regio acromialis النَّاحِيَةُ الأَخْرَمِيَّة

regio analis TA النَّاحِيَةُ الشَّرَجِيَّة

regio antebrachialis anterior TA النَّاحِيَةُ السَّاعِدِيَّةُ الأَمامِيَّة

regio antebrachialis posterior TA النَّاحِيَةُ السَّاعِدِيَّةُ الخَلْفِيَّة

regio antibrachii dorsalis النَّاحِيَةُ السَّاعِدِيَّةُ الظَّهْرانِيَّة

regio antibrachii radialis النَّاحِيَةُ السَّاعِدِيَّةُ الكُعْبُرِيَّة

regio antibrachii ulnaris النَّاحِيَةُ السَّاعِدِيَّةُ الزَّنْدِيَّة

regio antibrachii volaris النَّاحِيَةُ السَّاعِدِيَّةُ الرَّاحِيَّة

regio auricularis النَّاحِيَةُ الأُذُنِيَّة

regio axillaris TA النَّاحِيَةُ الإِبْطِيَّة

regio brachialis anterior TA النَّاحِيَةُ العَضُدِيَّةُ الأَمامِيَّة

regio brachialis posterior TA النَّاحِيَةُ العَضُدِيَّةُ الخَلْفِيَّة

regio brachii lateralis النَّاحِيَةُ العَضُدِيَّةُ الوَحْشِيَّة

regio brachii medialis النَّاحِيَةُ العَضُدِيَّةُ الإِنْسِيَّة

regio buccalis TA النَّاحِيَةُ الشِّدْقِيَّة

regio calcanea TA النَّاحِيَةُ العَقِبِيَّة

regio carpalis anterior TA النَّاحِيَةُ الرُّسْغِيَّةُ الأَمامِيَّة

regio carpalis posterior TA النَّاحِيَةُ الرُّسْغِيَّةُ الخَلْفِيَّة

regio cervicalis anterior TA العُنُق (النَّاحِيَةُ الرَّقَبِيَّةُ الأَمامِيَّة)

regio cervicalis lateralis TA النَّاحِيَةُ الرَّقَبِيَّةُ الوَحْشِيَّة

regio cervicalis posterior TA النَّاحِيَةُ الرَّقَبِيَّةُ الخَلْفِيَّة

regio clavicularis النَّاحِيَةُ التَّرْقُوِيَّة
regio colli anterior النَّاحِيةُ الرَّقَبِيَّةُ الأَمامِيَّة
regio colli lateralis النَّاحِيَةُ الرَّقَبِيَّةُ الوَحْشِيَّة
regio colli posterior النَّاحِيَةُ الرَّقَبِيَّةُ الخَلْفِيَّة
regio costalis lateralis النَّاحِيَةُ الصَّدْرِيَّةُ الوَحْشِيَّة
regio coxae (hip region) النّاحِيَةُ الوَرِكِيَّة
regio cruralis anterior TA النَّاحِيَةُ السَّاقِيَّةُ الأَمامِيَّة
regio cruralis lateralis النَّاحِيَةُ السَّاقِيَّةُ الوَحْشِيَّة
regio cruralis medialis النَّاحِيَةُ السَّاقِيَّةُ الإِنْسِيَّة
regio cruralis posterior TA النَّاحِيَةُ السَّاقِيَّةُ الخَلْفِيَّة
regio cubitalis anterior TA النَّاحِيَةُ المِرْفَقِيَّةُ الأَمامِيَّة
regio cubitalis lateralis النَّاحِيَةُ المِرْفَقِيَّةُ الوَحْشِيَّة
regio cubitalis medialis النَّاحِيَةُ المِرْفَقِيَّةُ الإِنْسِيَّة
regio cubitalis posterior TA النَّاحِيَةُ المِرْفَقِيَّةُ الخَلْفِيَّة
regio deltoidea TA النَّاحِيَةُ الدَّالِيَّة
regio dorsalis manus TA ناحِيَةُ ظَهْرِ الكَفّ
regio dorsalis pedis TA ناحِيَةُ ظَهْرِ القَدَم
regio epigastrica TA النَّاحِيَةُ الشُّرْسُوفِيَّة
regio femoralis anterior TA النَّاحِيَةُ الفَخِذِيَّةُ الأَمامِيَّة
regio femoralis lateralis النَّاحِيَةُ الفَخِذِيَّةُ الوَحْشِيَّة
regio femoralis medialis النَّاحِيَةُ الفَخِذِيَّةُ الإِنْسِيَّة
regio femoralis posterior TA النَّاحِيَةُ الفَخِذِيَّةُ الخَلْفِيَّة
regio frontalis TA النَّاحِيَةُ الجَبْهِيَّة
regio genualis anterior TA النَّاحِيَةُ الرُّكْبِيَّةُ الأَمامِيَّة
regio genualis posterior TA النَّاحِيَةُ الرُّكْبِيَّةُ الخَلْفِيَّة
regio genus anterior TA النَّاحِيَةُ الرُّكْبِيَّةُ الأَمامِيَّة
regio genus posterior TA النَّاحِيَةُ الرُّكْبِيَّةُ الخَلْفِيَّة
regio glutealis TA النَّاحِيَةُ الأَلْوِيَّة
regio hyoidea النَّاحِيَةُ اللاَّمِيَّة
regio hypogastrica النَّاحِيَةُ الخَثَلِيَّة
regio hypothalamica anterior TA النَّاحِيَةُ الوِطائِيَّةُ الأَمامِيَّة
regio hypothalamica dorsalis TA النَّاحِيَةُ الوِطائِيَّةُ الظَّهْرانِيَّة
regio hypothalamica intermedia TA النَّاحِيَةُ الوِطائِيَّةُ المُتَوَسِّطَة
regio hypothalamica posterior TA النَّاحِيَةُ الوِطائِيَّةُ الخَلْفِيَّة
regio inframammaria TA النَّاحِيَةُ تَحْتَ الثَّدْي
regio infraorbitalis TA النَّاحِيَةُ تَحْتَ الحَجاج
regio infrascapularis TA النَّاحِيَةُ تَحْتَ الكَتِف
regio interscapularis النَّاحِيَةُ بَينَ الكَتِفَين
regio labialis inferior النَّاحِيَةُ الشَّفَوِيَّةُ السُّفْلِيَّة
regio labialis superior النَّاحِيَةُ الشَّفَوِيَّةُ العُلْوِيَّة
regio laryngea النَّاحِيَةُ الحَنْجَرِيَّة
regio lumbalis TA, regio lumbaris TA النَّاحِيَةُ القَطَنِيَّة
regio malleolaris lateralis ناحِيَةُ الكَعْبِ الوَحْشِيّ
regio malleolaris medialis ناحِيَةُ الكَعْبِ الإِنْسِيّ
regio mammaria TA النَّاحِيَةُ الثَّدْيِيَّة
regio mastoidea النَّاحِيَةُ الخُشَّائِيَّة
regio mentalis TA النَّاحِيَةُ الذَّقَنِيَّة
regio nasalis TA النَّاحِيَةُ الأَنْفِيَّة
regio nuchalis TA النَّاحِيَةُ القَفَوِيَّة
regio occipitalis TA النَّاحِيَةُ القَذالِيَّة
regio olecrani النَّاحِيَةُ الزُّجِّيَّة
regio olfactoria TA النَّاحِيَةُ الشَّمِّيَّة
regio oralis TA النَّاحِيَةُ الفَمَوِيَّة
regio orbitalis TA النَّاحِيَةُ الحَجاجِيَّة
regio palpebralis inferior النَّاحِيَةُ الجَفْنِيَّةُ السُّفْلِيَّة
regio palpebralis superior النَّاحِيَةُ الجَفْنِيَّةُ العُلْوِيَّة
regio parietalis TA النَّاحِيَةُ الجِدارِيَّة
regio parotideomasseterica النَّاحِيَةُ النَّكَفِيَّةُ الماضِغِيَّة
regio patellaris النَّاحِيَةُ الرَّضَفِيَّة
regio pectoralis TA ناحِيَةُ العَضَلَةِ الصَّدْرِيَّة
regio pectoris anterior النَّاحِيَةُ الصَّدْرِيَّةُ الأَمامِيَّة
regio pectoris lateralis النَّاحِيَةُ الصَّدْرِيَّةُ الخَلْفِيَّة
regio perinealis TA النَّاحِيَةُ العِجانِيَّة
regio plantaris pedis TA النَّاحِيَةُ الأَخْمَصِيَّةُ للقَدَم
regio presternalis TA النَّاحِيَةُ أَمامَ القَصّ
regio pubica TA النَّاحِيَةُ العانِيَّة

regio pudendalis النَّاحِيَةُ الفَرْجِيَّة
regio respiratoria TA النَّاحِيَةُ التَنَفُّسِيَّة
regio retromalleolaris lateralis النَّاحِيَةُ خَلْفَ الكَعْبِ الوَحْشِيَّه
regio retromalleolaris medialis النَّاحِيَةُ خَلْفَ الكَعْبِ الإِنْسِيَّة
regio sacralis TA النَّاحِيَةُ العَجُزِيَّة
regio scapularis TA النَّاحِيَةُ الكَتِفِيَّة
regio sternalis النَّاحِيَةُ القَصِّيَّة
regio sternocleidomastoidea TA ناحِيَةُ القَصِّيَّةِ التَّرْقُوِيَّةِ الخُشَّائِيَّة
regio subhyoidea النَّاحِيَةُ تَحْتَ اللَّامِيّ
regio submentalis النَّاحِيَةُ تَحْتَ الذَّقَن
regio supraorbitalis النَّاحِيَةُ فَوقَ الحَجاج
regio suprascapularis النَّاحِيَةُ فَوقَ الكَتِف
regio suprasternalis النَّاحِيَةُ فَوقَ القَصّ
regio suralis TA النَّاحِيَةُ الرَّبْلِيَّة
regio temporalis TA النَّاحِيَةُ الصُّدْغِيَّة
regio thyreoidea النَّاحِيَةُ الدَّرَقِيَّة
regio trochanterica النَّاحِيَةُ المَدْوَرِيَّة
regio umbilicalis TA النَّاحِيَةُ السُّرِّيَّة
regio urogenitalis TA النَّاحِيَةُ البَولِيَّةُ التَّناسُلِيَّة
regio vertebralis TA النَّاحِيَةُ الفِقْرِيَّة
regio volaris manus (palma manus) ناحِيَةُ راحَة الكَفّ
regio zygomatica TA النَّاحِيَةُ الوَجْنِيَّة

region **ناحِيَة**
region of accommodation ناحِيَةُ التَّكَيُّف
region of nape (regio nuchae) النَّاحِيَةُ القَفَوِيَّة

regional **ناحِيّ**
regional anatomy التَّشْرِيحُ النَّاحِيّ

regiones [sing. regio] **نَواحٍ** (نَواحِي) [ف: ناحِيَة]
regiones abdominales TA نَواحِي البَطْن
regiones capitis TA نَواحِي الرَّأس
regiones cervicales TA النَّواحِي الرَّقَبِيَّة
regiones colli النَّواحِي الرَّقَبِيَّة
regiones corporis نَواحِي الجِسْم
regiones corporis humani نَواحِي جِسْمِ الإِنْسان
regiones digitales manus نَواحِي أَصابِعِ اليد
regiones digitales pedis نَواحِي أَصَابِعِ القَدَم
regiones dorsales digitorum manus النَّواحِي الظَّهْرانِيَّةُ لأَصَابِعِ اليَد
regiones dorsales digitorum pedis النَّواحِي الظَّهْرانِيَّةُ لأَصابِعِ القَدَم
regiones dorsales TA النَّواحِي الظَّهْرِيَّة
regiones et partes corporis نَواحِي الجِسْمِ وأَجْزَاؤُه
regiones extremitatis inferioris نَواحِي الطَّرَفَينِ السُّفْلِيَّين
regiones extremitatis superioris نَواحِي الطَّرَفَينِ العُلْوِيَّين
regiones faciales TA النَّواحِي الوَجْهِيَّة
regiones membri inferioris TA نَواحِي الطَّرَفِ السُّفْلِيّ
regiones membri superioris TA نَواحِي الطَّرَفِ العُلْوِيّ
regiones pectorales TA النَّواحِي الصَّدْرِيَّة
regiones plantares digitorum pedis النَّواحِي الأَخْمَصِيَّةُ لأَصَابِعِ القَدَم
regiones talocrurales anterior et posterior TA النَّواحِي الكَاحِلِيَّةُ السَّاقِيَّةُ الأَمامِيَّةُ والخَلْفِيَّة
regiones unguiculares digitorum manus النَّواحِي الظُّفُرِيَّةُ لإَصابِعِ اليَد
regiones unguiculares digitorum pedis النَّواحِي الظُّفُرِيَّةُ لأَصَابِعِ القَدَم
regiones volares digitorum manus النَّواحِي الرَّاحِيَّةُ لأَصابِعِ اليَد

Reichert's canal (ductus reuniens) **قَناةُ رايخر** (القَناةُ الاتِّحادِيَّة) (بَيْنَ الكُيَيْس والقُرَيْبَة)

Reichert's membrane (lamina limitans anterior cornea) **غشاء رايخَرْ** (الصَّفيحَة المُحَدِّدة الأَمامِيَّة للقَرْنِيَّة)

Reichert's recess (recessus cochlearis vestibuli) **الرَّدْبُ القَوقَعِيُّ الدِّهْلِيزِيّ**

Reichert's substance **مادَّةُ رايخرت** (الجزء الخفي من المادة

(المثقبة الأمامية)

Reil's triangle (triagnum lemnisci triangle) **مُثَلَّثُ رايل** (المُثَلَّثُ الفَتيلِيّ)

Reissner's membrane (paries vestibularis ductus cochlearis) **غِشاءُ رايسنَر** (الجِدارُ الدِّهْليزِيُّ لِلقَناةِ القوقَعِيَّة)

relaxation suture **خِياطَةٌ إِرْخائِيَّة**

Remak's plexus (plexus submucosus) **ضَفيرَةُ ريماك** (الضَّفيرَةُ تَحْتَ المُخاطِيَّة)

ren [pl. renes] **كُلْيَة، كُلْوَةٌ** [ج: كُلًى]

renal **كُلْوِيّ**

renal artery شِرْيانٌ كُلْوِيّ

renal calices الكُؤوسُ الكُلْوِيَّة

renal capsule مِحْفَظَةُ الكُلْيَة

renal cortex قِشْرَةُ الكُلْيَه

renal ganglia العُقَدُ الكُلْوِيَّة

renal glomeruli كُبَيْباتُ الكُلْيَة

renal impression of liver انْطِباعُ الكُلْيَةِ عَلَى الكَبِد

renal lobation تَفَصُّصُ الكُلْيَة

renal lobule فُصَيصٌ كُلْوِيّ

renal nerve العَصَبُ الكُلْوِيّ

renal papillae الحُلَيماتُ الكُلْوِيَّة

renal pelvis حُوَيضَةُ الكُلْيَة

renal plexus (plexus renalis TA) الضَّفيرَةُ الكُلْوِيَّة

renal segment قِطْعَةٌ كُلْوِيَّة

renal tubule نُبَيبٌ كُلْوِيّ

renal vein وَرِيدٌ كُلْوِيّ

renal venography تَصْويرُ الوَريدِ الكُلْوِيّ

renculi [sing. renculus] **فُصوصٌ كُلْوِيَّة** [ف: فَصٌّ كُلْوِيٌّ]

renculus [pl. renculi] **فَصٌّ كُلْوِيّ** [ج: فُصُوصٌ كُلْوِيَّة]

renes TA [sing. ren] **كُلْيَتان؛ كُلًى** [ف: كُلْيَة]

renicapsule **كُظْر** (الغُدَّةُ الكُظْرِيَّة)

reniculi [sing. reniculus] **فُصوصٌ كُلْوِيَّة** [ف: فصٌّ كُلْوِيٌّ]

reniculus [pl. reniculi] **فَصٌّ كُلْوِيّ** [ج: فُصُوصٌ كُلْوِيَّة]

reniform **كُلْوِيُّ الشَّكْل**

renipelvic **حُوَيْضِيّ**

reniportal **بابِيٌّ كُلْوِيّ**

reno- سابقة بمعنى **الكُلْيَة**

renocortical **قِشْرِيٌّ كُلْوِيّ**

renocutaneous **كُلْوِيٌّ جِلْدِيّ**

renogastric **كُلْوِيٌّ مَعِدِيّ**

renointestinal **كُلْوِيٌّ مِعَوِيّ**

renovascular **وِعائِيٌّ كُلْوِيّ**

renule **أُكَيْلِيَة** (قسم من الكلية مستقل بتغذية من الشريان الكلوي)

renunculus (reniculus) **فَصٌّ كُلْوِيّ**

reproduction **إِنْجاب؛ تَناسُل**

reproduction apparatus الجِهازُ التَّناسُلِيّ

reproductive **إِنجابِيّ**

reproductive mortality **مُعَدَّلُ الوَفَياتِ الإِنْجابِيّ**



I. male reproductive system الجهاز التناسلي عند الرَّجُل



II. female reproductive system
الجهاز التناسليّ عند المرأة



III. disorders of female reproductive system
اضطرابات الجهاز التناسليّ في المرأة

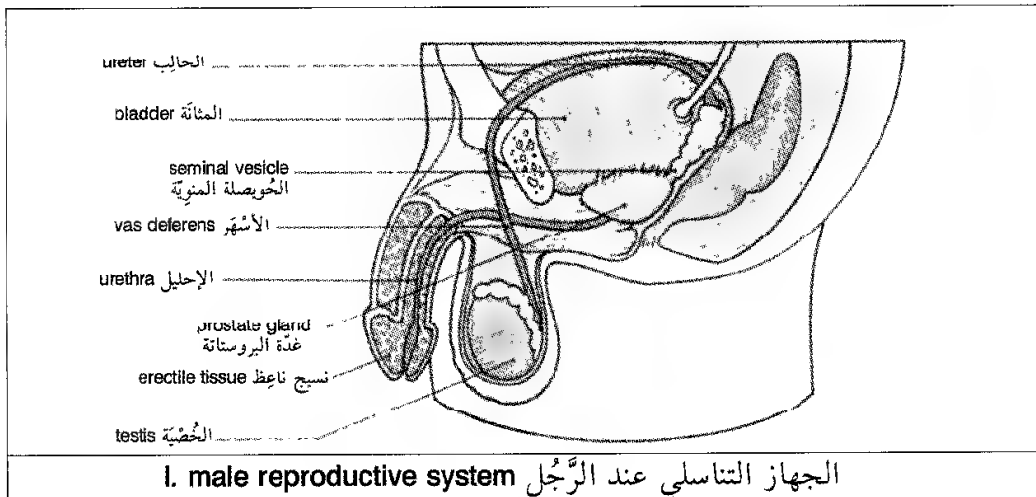

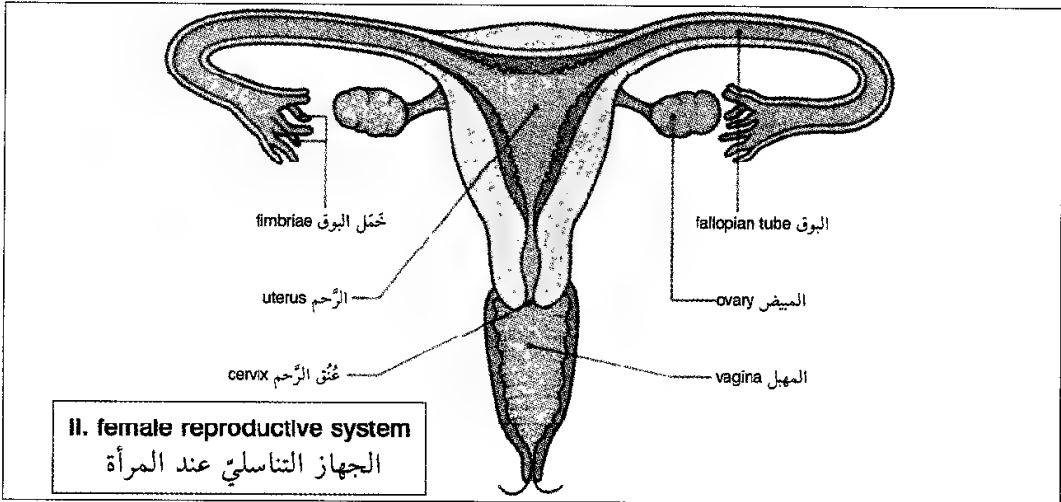

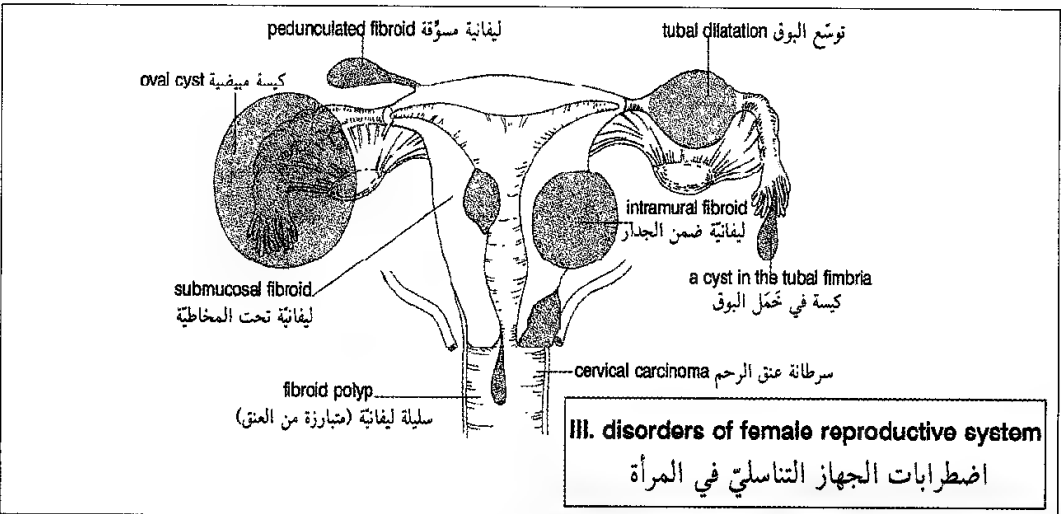

reproductive nucleus (micronucleus) **النَّواةُ الإنْجابِيَّة**
(النَّوَاةُ الصُّغَيْرَة)

reproductive system **الجِهازُ التَّناسُلِيّ ؛ الجِهَازُ الإِنْجَابِيّ**

reproductivity **الإنْجَابِيَّة** (القُدْرة على الإنجاب)

resect **يَقْطَع**

resected **مَقْطوعَة**

resected tonsil لَوزَةٌ مَقْطوعَة

resection **قَطْع**

resectoscope **مِنْظارُ القَطْع**

respiration **تَنَفُّس**

respiratory **تَنَفُّسِيّ**

respiratory bronchiole قُصَيبَةٌ تَنَفُّسِيَّة

sternum القصّ

(movements of the ribs and sternum during the respiration)
(حركات الأضلاع والقصّ أثناء التنفّس)

respiration التنفّس

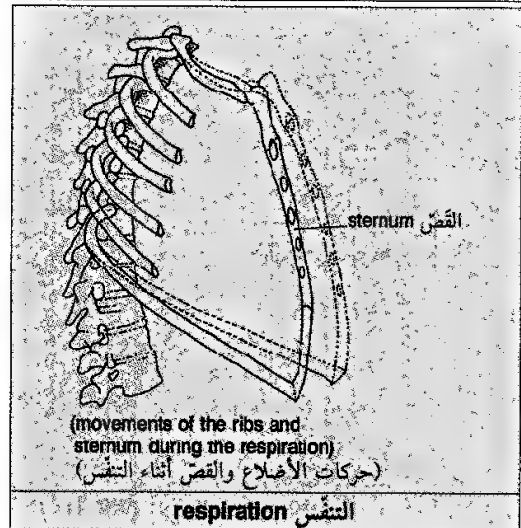

respiratory center مَرْكَزُ التَّنَفُّس
respiratory dead space الحَيِّزُ التَّنَفُّسِيُّ الهَامِد
respiratory lobule الفُصَيصُ التَّنَفُّسِيّ
respiratory membrane غِشاءٌ تَنَفُّسِيّ
respiratory nerve عَصَبٌ تَنَفُّسِيّ
respiratory organ عُضْوٌ تَنَفُّسِيّ
respiratory region النَّاحِيَةُ التَّنَفُّسِيَّة
respiratory system الجَهازُ التَّنَفُّسِيّ
respiratory tract (respiratory system) السَّبِيْلُ التَّنَفُّسِيُّ (جِهازُ التَّنَفُّس)
respiratory tree الشَّجَرُة التَّنَفُّسِيَّة

restiform **مَرَسِيُّ الشَّكْل**
restiform body الجِسْمُ المَرَسِيُّ الشَّكْل
restiform body of Clark جِسْمُ كلارْك المَرَسِيُّ الشَّكْل
restiform process of Henle (pedunculus cerebellaris inferior) النَّاتِئُ المَرَسِيُّ الشكل لِهِنله (السُّوَيقَةُ المُخَيخِيَّةُ السُّفْلِيَّة)

resting hair (telogen) **شَعْرٌ ثابت** (شَعْرُ الطَّوْرِ الانتهائي)

restrained support **دِعامٌ مُقَيَّد**

resurrection bone (os sacrum TA) **عَظْمُ النُّشور** (عَظْمُ العَجُز)

rete TA **شَبَكَة** [ج: شَبَكات]
rete acromiale TA الشَّبَكَةُ الأَخْرَمِيَّة
rete arteriosum dermidis TA الشَّبَكَةُ الشِّرْيانِيَّةُ الأَدَمِيَّة
rete arteriosum TA الشَّبَكَةُ الشِّرْيانِيَّة
rete arteriosum subpapillare TA الشَّبَكَةُ الشِّرْيانِيَّةُ تَحْتَ الحُلَيمَة
rete articulare cubiti TA شَبَكَةُ مَفْصِلِ المِرْفَق
rete articulare genus TA شَبَكَةُ مَفْصِلِ الرُّكْبَة
rete calcaneum TA شَبَكَةُ العَقِبِيّ
rete canalis hypoglossi شَبَكَةُ القَناةِ تَحْتَ اللِّسان
rete carpale dorsale TA شَبَكَةُ الرُّسْغِ الظَّهْرانِيَّة
rete cutaneum الشَّبَكَةُ الجِلْدِيَّة
rete dorsale pedis شَبَكَةُ القَدَمِ الظَّهْرانِيَّة
rete foraminis ovalis شَبَكَةُ الثُّقْبَةِ البَيْضَوِيَّة
rete lymphocapillare TA شَبَكَةٌ شُعَيرِيَّةٌ لِمْفِيَّة
rete malleolare laterale TA الشَّبَكَةُ الكَعْبِيَّةُ الوَحْشِيَّة
rete malleolare mediale TA الشَّبَكَةُ الكَعْبِيَّةُ الإِنْسِيَّة
rete mirabile TA الشَّبَكَةُ الرَّائِعَة (1. شَبَكَةُ الكُبَيبَةِ الكُلْوِيَّة 2. تفاغرات شريانية في الدماغ)



the location of the respiratory system
موضع جهاز التَّنَفُّس

the respiratory system جهاز التَّنَفُّس

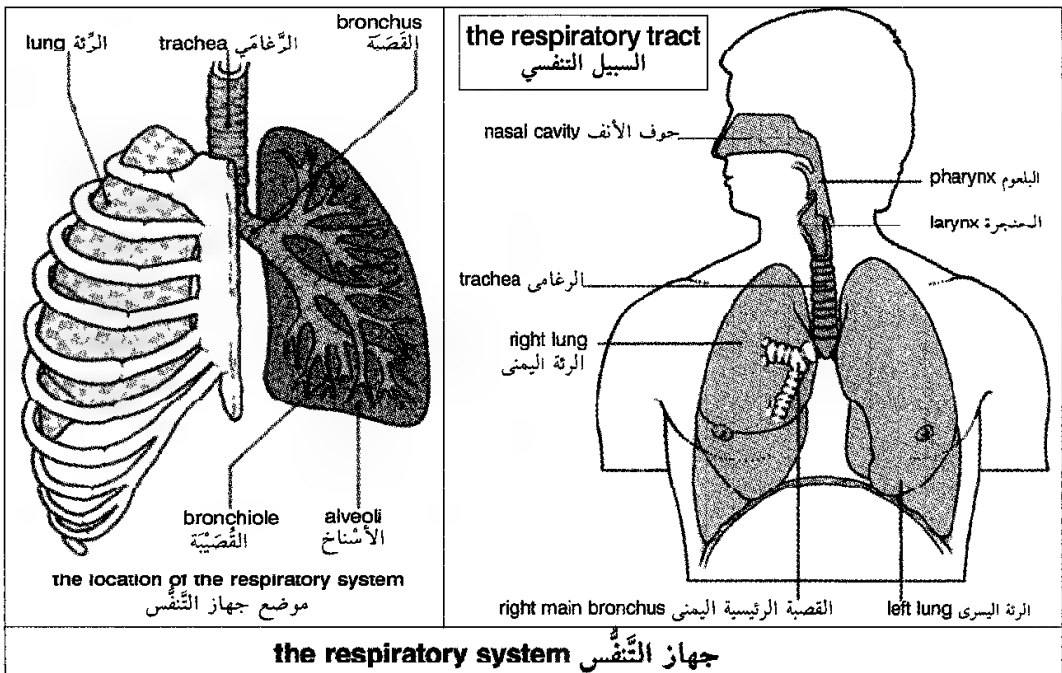

rete nasi, rete of patella الشَّبَكَةُ الأَنْفِيَّة
rete ovarii الشَّبَكَةُ المَبيضِيَّة
rete patellae الشَّبَكَةُ الرَّضَفِيَّة
rete subpapillare الشَّبَكَةُ تَحْتَ الحُلَيمَة
rete testis TA الشَّبَكَةُ الخُصْوِيَّة
rete vasculosum articulare TA الشَّبَكَةُ الوِعائِيَّةُ المَفْصِلِيَّة
rete venosum dorsale manus TA الشَّبَكَةُ الوَرِيدِيَّةُ الظَّهْرانِيَّةُ للِيَد
rete venosum dorsale pedis TA الشَّبَكَةُ الوَرِيدِيَّةُ الظَّهْرانِيَّةُ للقَدَم
rete venosum TA شَبَكَةٌ وَرِيدِيَّة
rete venosum plantare TA الشَّبَكَةُ الوَرِيدِيَّةُ الأَخْمَصِيَّة

retention **تَثْبيت؛ حَبْس**
retention band (musculus suspensorius duodeni TA) الشَّرِيطُ الحابِس (العَضَلَةُ المُعَلِّقَةُ لِلإِثْناعَشَرِيّ)

retia [sing. rete] **شَبَكات** [ف: شَبَكَة]
retia venosa vertebrarum الشَّبَكاتُ الوَرِيدِيَّةُ الفِقْرِيَّة

retial, reticular **شَبَكِيّ**
reticular formation التَّشَكُّلُ الشَّبَكِيّ
reticular formation of medulla oblongata التَّشَكُّلُ الشَّبَكِيُّ في البَصَلَة
reticular formation of mesencephalon التَّشَكُّلُ الشَّبَكِيُّ في الدِّماغِ المُتَوَسِّط
reticular formation of pons التَّشَكُّلُ الشَّبَكِيُّ في الجِسْر
reticular formation of spinal cord التَّشَكُّلُ الشَّبَكِيُّ في النُّخاع
reticular layer of corium (stratum reticulare dermidis) الطَّبَقَةُ الشَّبَكِيَّةُ للأَدَمَة
reticular membrane الغِشاءُ الشَّبَكِيّ (للقَناة القَوقَعِيَّة)
reticular plate الصَّفيحَةُ الشَّبَكِيَّة (في العين)
reticular zone المِنْطَقَةُ الشَّبَكِيَّة

reticulo- سابقة بمعنى **شَبَكِيّ**

reticulo-olivary tract **السَّبيلُ الشَّبَكِيُّ الزَّيتونِيّ**

reticulobulbar tract **السَّبيلُ الشَّبَكِيُّ البَصَلِيّ**

reticulospinal **شَبَكِيٌّ نُخاعِيّ**
reticulospinal tract السَّبيلُ الشَّبَكِيُّ النُّخاعِيّ

retiform **شَبَكِيُّ الشَّكْل**

retina TA **الشَّبَكِيَّة**

retinacula TA [pl. retinaculum] **قُيود** [ج: قَيْد]
retinacula cutis TA القُيودُ الجِلْدِيَّة
retinacula unguis TA قُيودُ الأَظْفار

retinaculum TA [sing. retinacula] **قَيد** [ج: قُيود]
retinaculum capsulae articularis coxae قَيدُ مِحْفَظَةِ مَفْصِلِ الوَرِك
retinaculum caudale TA القَيدُ الذَّنَبِيّ
retinaculum extensorum manus TA قَيدُ بَاسِطات اليَد
retinaculum flexorum manus TA قَيدُ قابِضاتِ اليَد
retinaculum ligamenti arcuati قَيدُ الرِّباطِ المُقَوَّس
retinaculum musculorum extensorum pedis inferius TA القَيدُ السُّفْلِيُّ للعَضَلاتِ الباسِطَةِ لِلقَدَم
retinaculum musculorum extensorum pedis superius TA القَيدُ العَلْوِيُّ للعَضَلاتِ الباسِطَةِ لِلقَدَم
retinaculum musculorum fibularium inferius TA القَيدُ السُّفْلِيُّ للعَضَلاتِ الشَّظَوِيَّة
retinaculum musculorum fibularium superius TA القَيدُ العُلْوِيُّ للعَضَلاتِ الشَّظَوِيَّة
retinaculum musculorum flexorum pedis TA قَيدُ العَضَلاتِ المُثْنِيَةُ للقَدَم
retinaculum musculorum peronaeorum inferius TA القَيدُ السُّفْلِيُّ للعَضَلاتِ الشَّظَوِيَّة
retinaculum musculorum peroneorum superius TA القَيدُ العُلْوِيُّ للعَضَلاتِ الشَّظَوِيَّة
retinaculum of arcuate ligament قَيدُ الرِّباطِ المُقَوَّس
retinaculum patellae laterale TA القَيدُ الوَحْشِيُّ للرَّضَفَة
retinaculum patellae mediale TA القَيدُ الإِنْسِيُّ للرَّضَفَة
retinaculum tendinum القَيدُ الوَتَرِيّ

retinal **شَبَكِيٌّ**
retinal artery شِرْيانُ الشَّبَكِيَّة
retinal vein الوَرِيدُ الشَّبَكِيُّ
retinochoroid **شبَكِيٌّ مَشيمَوِيّ**
retinoid **شَبِيهُ الشَّبَكِيَّة**
retinotectal **شَبَكِيٌّ سَقفِيّ**
retinotopic **شَبَكِيُّ التَّوَضُّع**
retracted nipple **حَلَمَةٌ مُنكَمِشَة**
retrad **بِاتِّجاهِ الخَلْف**
retro- سابقة بمعنى **الخَلْف**
retro-ocular space **الحَيِّزُ خَلْفَ المُقْلَة**
retro-orbital **خَلْفَ الحجاج**
retroauricular **خَلْفَ الأُذُن**
retrobronchial **خَلْفَ القَصَبات**
retrobuccal **خَلْفَ الفَم**
retrobulbar 1. **خَلْفَ البَصَلَة** 2. **خَلْفَ المُقْلَة**
retrobulbar space الحَيِّزُ خَلْفَ المُقْلَة
retrocalcaneal **خَلْفَ العُرْقوب**
retrocardiac **خَلْفَ القَلْب**
retrocardiac space الحَيِّزُ خَلْفَ القَلْب
retrocaval **خَلْفَ الأَجْوَف**
retrocecal **خَلْفَ الأَعْوَر**
retrocecal fossa (recessus retrocecalis) الحُفْرَةُ خَلْفَ الأَعْوَر (الرَّدْبُ خَلْفَ الأعْوَر)
retrocecal recess الرَّدْبُ خَلْفَ الأَعْوَر
retrocervical **خَلْفَ عُنُقِ الرَّحِم**
retroclavicular **خَلْفَ التَّرْقُوَة**
retrocochlear **خَلْفَ القَوقَعَة**
retrocolic **خَلْفَ القولون**
retrocollic (nuchal) **قَفَوِيّ**
retrocostal artery (ramus costalis lateralis arteriae thoracicae internae TA) **الشِّرْيانُ خَلْفَ الضِّلْع** (الفَرْعُ الضِّلْعِيُّ الوَحْشِيُّ لِلْشِّرْيانِ الصَّدْرِيِّ الغائِر)
retrocrural **خَلْفَ السَّاق**
retrocuticular fissure **الشَّقُّ خَلْفَ الجُلَيدَة** (للسنّ وقت الإثغار)

retroduodenal **خَلْفَ الاِثْناعَشَرِيّ**
retroduodenal fossa الحُفْرَةُ خَلْفَ الاِثْناعَشَرِيّ
retroduodenal recess الرَّدْبُ خَلْفَ الاِثْناعَشَرِيّ
retrodural **خلفَ الجافِيَة**
retroesophageal **خَلْفَ المَريء**
retrogasserian **خَلْف عُقْدَةِ غاسّر**
retrograde **رُجُوعِيّ؛ بالطَّرِيْقِ الرَّاجِع**
retrograde venography تَصْويرٌ وريدِيٌّ بالطَّرِيْقِ الرَّاجِع
retroinguinal space **الحَيِّزُ خلف الأُرْبِيَّة**
retroinsular **خَلْفَ الجَزيرَة**
retroiridian **خَلْفَ القُزَحِيَّة**
retrolabyrinthine **خَلْفَ التِّيه**
retrolental, retrolenticular **خَلْفَ العَدَسَة**
retrolingual **خَلْفَ اللِّسان**
retromalar **خَلْفَ الوَجْنَة**
retromammary **خَلْفَ الثَّدْي**
retromandibular **خَلْفَ الفَكِّ السُّفْلِيّ**
retromandibular fossa الحُفْرَةُ خَلْفَ الفَكِّ السُّفْلِيّ
retromandibular process النَّاتِئُ خَلْفَ الفَكِّ السُّفْلِيّ
retromandibular triangle (retromolar triangle) المُثَلَّثُ خَلْفَ الفَكِّ السُّفْلِيّ (المُثَلَّثُ خَلْفَ الأَرْحاء)
retromandibular vein الوَرِيدُ خَلْفَ الفَكِّ السُّفْلِيّ
retromastoid **خَلْفَ الخُشّاء**
retromaxillary **خَلْفَ الفَكِّ العُلْوِيّ**
retromaxillary region النَّاحِيَةُ خَلْفَ الفَكِّ العُلْوِيّ
retromesenteric **خَلْفَ المَساريق**
retromolar **خَلْفَ الأَرْحاء**
retromolar area الباحَةُ خَلْفَ الأَرْحاء
retromolar fold الثَّنْيَةُ خَلْفَ الأَرْحاء
retromolar fossa الحُفْرَةُ خَلْفَ الرَّحَوِيَّة
retromolar pad الوِسادَةُ خَلْفَ الأَرْحاء
retromolar papilla الحُلَيمَةُ خَلْفَ الرَّحَى
retromolar triangle المُثَلَّثُ خَلْفَ الأَرْحاء
retromylohyoid **خَلْفَ العَضَلَةِ الضِّرْسِيَّةِ اللَّامِيَّة**
retromylohyoid area الباحَةُ خَلْفَ العَضَلَةِ الضِّرْسِيَّةِ اللَّامِيَّة

retromylohyoid eminence البرزَةُ خَلْفَ العَضَلَةِ الضِّرسِيَّةِ اللَّامِيَّة

retromylohyoid space الحَيِّزُ خَلْفَ العَضَلَةِ الضِّرْسِيَّةِ اللَّامِيَّه

retronasal **خَلْفَ الأَنْف**

retroparotid **خَلْفَ النَّكَفِيَّة**

retroparotid space الحَيِّزُ خَلْفَ النَّكَفِيَّة

retropatellar **خَلْفَ الرَّضَفَة**

retroperitoneal **خَلْفَ الصِّفاق**

retroperitoneal lymph sac الكيسُ اللِّمْفِيُّ خَلْفَ الصِّفاق

retroperitoneal space الحَيِّزُ خَلْفَ الصِّفاق

retropharyngeal space **الحَيِّزُ خَلْفَ البُلْعوم**

retropharynx **البُلْعومُ الخَلْفِيّ**

retropleural **خَلْفَ الجَنْبَة**

retroposed **مُنْزاحٌ للخَلْف**

retroposition (backward displacement) **انْزِياحٌ خَلْفِيّ**

retroprostatic **خَلْفَ البرُوسْتاتَة**

retropubic **خَلْفَ العانَة**

retropubic space الحَيِّزُ خَلْفَ العانَة

retropyramidal **خَلْفَ الهَرَم**

retrorectal **خَلْفَ المُسْتَقيم**

retrosigmoid **خَلْفَ السِّينِيّ**

retrosigmoid anastomosis التَّفاغُرُ خَلْفَ السِّينِيّ

retrosinus **الجَيبُ الخَلْفِيّ** (في الخُشَّاء)

retrosplenial **خَلْفَ الطِّحال**

retrosternal **خَلْفَ القَصّ**

retrosymphysial **خَلْفَ الارْتِفاق**

retrotarsal **1. خَلْفَ الجَفْن 2. خَلْفَ الكاحِل**

retrotendinous **خَلْفَ الوَتَر**

retrothyroid **خَلْفَ الدَّرَقِيَّة**

retrotonsillar **خَلْفَ اللَّوزَة**

retrotonsillar fissure الشَّقُّ خَلْفَ اللَّوزَة

retrotracheal **خَلْفَ الرُّغامَى**

retrouterine **خَلْفَ الرَّحِم**

retrovesical **خَلْفَ المَثانَة**

Retzius space (retropubic space) **حَيِّزُ ريتزيوس** (الحَيِّزُ خَلْفَ العانَة)

Retzius' lines **خُطوطُ رِيتْزيُوس**

Retzius's cavity (spatium retropubicum) **جَوفُ رِيتْزيُوس** (الحَيِّزُ خَلْفَ العانَة)

revehent artery (arteriole glomerularis efferens TA) **الشُّرَينُ الكُبَيبِيُّ الصَّادِر**

reversed **مَعْكوس**

reversed ductus arteriosus قَناةٌ شِرْيانِيَّةٌ مَعْكوسَة

revolute **مُلْتَفٌّ للخَلْف**

reward center **مَرْكَزُ الثَّواب**

Rexed laminae **صفائح ريكسيد** (الطبقات النخاع)

rhabdoid suture (sutura sagittalis) **الدَّرْزُ المُعَيَّنِيّ** (الدَّرْزُ السَّهمِيّ)

rhabdosphincter **مَصَرَّةٌ عَضَلِيَّةٌ مُخَطَّطَة**

rhagades **صُدوع**

rhagadiform **صَدْعِيُّ الشَّكْل**

rhaphe (raphe) **رِفَاء**

rhin- سابقة بمعنى **الأَنْف**

rhinal **1. أَنْفِيّ 2. شَمِّيّ**

rhinal fissure الشَّقُّ الشَّمِّيّ

rhinencephalon **الدِّماغُ الشَّمِّيّ**

rhinion **النُّخَيرَى** (نُقْطَةُ النِّهايَةِ السُّفْلَى للدرز بَينَ العَظْمَين الأَنْفِيَّين)

rhino- سابقة بمعنى **الأَنْف**

rhinocele (rhinocoele) **بُطَيْنُ الفَصِّ الشَّمِّيّ**

rhinopharyngeal (nasopharyngeal) متعلق **بالبُلْعوم الأَنْفِيّ**

rhinopharynx (nasopharynx) **البُلْعومُ الأَنْفِيّ**

rhizoid (rootlike) **شَبِيهٌ بالجَذْر؛ جَذْرانِيّ**

rhombic **مُعَيَّنِيّ**

rhombic lip الشَّفَةُ المُعَيَّنِيَّة (في الدِّماغِ المُؤَخَّر)

rhomboid **مُعَيَّنِيّ**

rhomboid fossa الحُفْرَةُ المُعَيَّنِيَّة (في الدماغ)

rhomboid impression of clavicle (impressio ligamenti costoclavicularis) الانْطِباعُ المُعَيَّنِيُّ للتَّرْقُوَة (انْطِباعُ الرِّباطِ الضِّلْعِيِّ التَّرْقُوِيّ)

rhomboid ligament of clavicle (ligamentum

costoclaviculare) الرِّباطُ المُعَيَّنِيُّ للتَّرقُوَة (الرِّباطُ الضِّلْعِيُّ التَّرْقُوِيّ)

rhomboid ligament of wrist (ligamentum radiocarpeum dorsale) الرِّباطُ المُعَيَّنِيُّ للرُّسْغ (الرِّباطُ الكُعْبُرِيُّ الرُّسْغِيُّ الظَّهْرانِيّ)

rhomboidal مُعَيَّنِيّ

rhomboideus occipitalis المُعَيَّنِيَّةُ القَذالِيَّة (عضلة)

rhombomere (neuromere) قُسَيمٌ مُعَيَّنِيّ (قُسَيمٌ عَصَبِيّ)

rhyparia (materia alba) المادَّةُ البَيْضاء (في النسيج العصبي)

rib ضِلْع

rib notching تَثَلُّمُ الضِلْع

ribbon 1. شريطَة 2. شريط

ribbon arch قَوسٌ شَريطِيَّة

ribbon of Reil شَريطُ رايل

Richet's fascia لِفافَةُ ريشيه (في الوَريدِ السُّرِّيّ)

rictal شُقاقِيّ

rider's bone عَظْمُ الفُرْسان

ridge حَرْف

ridge extension امْتِدادُ الحَرْف

ridge of humerus حَرْفُ عَظْمِ العَضُد

ridge of mandibular neck حَرْفُ عُنُقِ الفَكّ

ridge of neck of rib (crista colli costae) حَرْفُ عُنُقِ الضِّلْع (عُرْفُ عُنُقِ الضِّلْع)

ridge support تَدْعيمُ الحَرْف

right 1. (زاوِيَةٌ) قائِمَة 2. أَيْمَن؛ يُمْنَى 3. صَحيح

right angle زاوِيَةٌ قائِمَة

right auricle of heart أُذَينَةُ الأُذَينِ الأَيمَن

right flexure of colon الثَّنْيَةُ القَوْلُونِيَّةُ اليُمْنَى

right heart القَلْبُ الأَيمَن

right maxilla فَكٌّ عُلْوِيٌّ أَيمَن

right surface of heart السَّطْحُ الأَيمَنُ للقَلْب

right ventricle of heart البُطَينُ القَلْبِيُّ الأَيمَن

rima TA [pl. rimae] مَشَقّ [ج: مَشَقّات]

rima ani, rima clunium(crena ani) مَشَقُّ الشَّرَج (النّاق)



the ribs الأضلاع

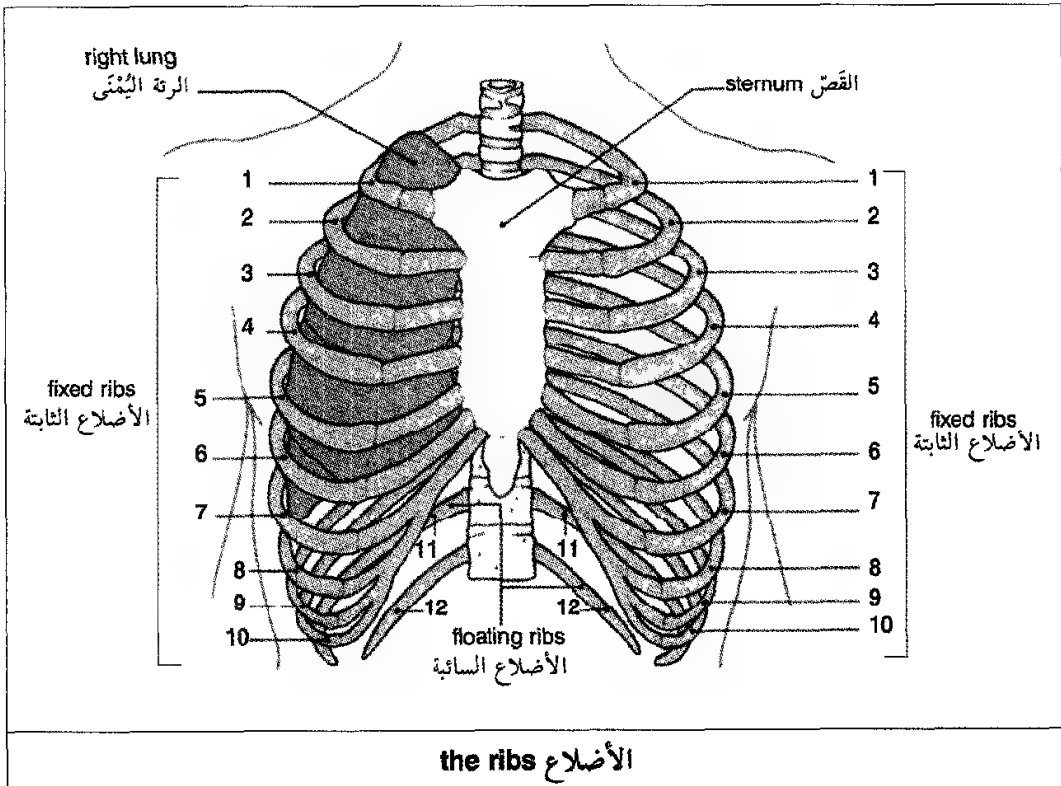

rima cornealis مَشَقُّ القَرْنِيَّة

rima glottidis cartilaginea مَشَقُّ المِزْمارِ الغُضْروفِيّ

rima glottidis membranacea مَشَقُّ المِزْمارِ الغِشائِيّ

rima glottidis TA مَشَقُّ المِزْمار

rima oris TA مَشَقُّ الفَم

rima palpebrarum TA مَشَقُّ الأَجْفان

rima pudendi TA مَشَقُّ الفَرْج

rima vestibuli TA مَشَقُّ الدِّهْليز

rima vocalis المَشَقُّ التَّصْويتِيّ (الجُزْءُ بَيْنَ الغِشائِيِّ لِمَشَقِّ المِزْمار)

rimae [sing. rima] **مَشَقَّات** [ف: مَشَقّ]

rimae cutis المَشَقَّاتِ الجِلْدِيَّة

rimal **مَشَقِّيّ**

rimose, rimous **مَشْقُوق**

rimula **أُشْقُوقَة**

ring **حَلَقَة**

ring finger البِنْصَر

ring ligament of hip joint (zona orbicularis articulationis coxae) الرِّباطُ الحَلَقِيُّ لِمَفْصِلِ الوَرِك (المِنطَقَةُ الدُّوَيْرِيَّةُ مِنْ مَفْصِلِ الوَرِك)

ring of prepuce حَلَقَةُ القُلْفَة

ringed **حَلَقِيُّ الشَّكْل، مُحَلْقَن**

ringed hair شَعْرٌ مُحَلْقَن

Riolan's arch **قَوسُ رِيُولان** (قَوسُ مَساريقِ القَوالونِ المُسْتَعْرِض)

risorius muscle **العَضَلَةُ المُضْحِكَة**

rivinian segment **قِطْعَةُ رِيفِينُوس** (من الشق الطبلي)

Rivinus incisure (incisura tympanica) **ثُلْمَةُ ريفينوس** (الثُّلْمَةُ الطَّبْلِيَّة)

Rivinus membrane (pars flaccida membranae tympani) **غشاء ريفنوس** (الجُزْءُ الرَّخْوُ للغشَاء الطَّبْلِيّ)

Rivinus's glands (glandula sublinguales) **غُدَدُ رِيفِينُوس** (الغُدَدُ تَحْتَ اللِّسانيَّة)

rivus TA [pl. rivi] **تُرْعَة** [ج: تُرَع]

rivus lacrimalis TA التُّرْعَةُ الدَّمْعِيَّة

riziform **رُزِّيُّ الشَّكْل**

Robert's ligament (ligamentum meniscofemorale posterius) **رِباطُ روبير** (الرِّباطُ الهِلاَلِيُّ الفَخِذِيُّ الخَلْفِيّ)

Robinson's circle **دائِرَةُ رُوبِنْسون** (في البطن؛ من تفاغر الشرايين الأبهر والحرقفي والخثلي والمبيضي والرحمي)

Robson's line **خَطُّ روبْسون**

Robson's point **نُقْطَةُ روبسون** (نقطة مؤلمة على وسط وأسفل الخط الموصل بين الحلمة اليمنى والسرة في التهاب المرارة)

rod **نَبُّوت؛ عَصا؛ عُود**

rod segment قِطعَةٌ نَبُّوتِيَّة

rod sheath (enamel prism sheath) غِمْدُ النَّبُّوت (غِمْدُ المَوشُورِ المِينائِيّ)

Rohr's layer **طَبَقَةُ رور** (في المشيمَة)

Rokitansky-Aschoff duct **قَناةُ روكيتانسكي – أشوف** (في المَرارَة)

rolandic **رولاَنْدِيّ** (في المخ)

rolandic angle زاوِيَةٌ رولانْدِيَّة (في الدِّماغ)

rolandic region (motor region) ناحِيَةُ رُولاَنْدُو (النَّاحِيَةُ الحَرَكِيَّة)

Rolando's gelatinous substance **مادَّةُ رولاندو الهُلاَمِيَّة**

Rolando's line **خَطُّ رَولانْدو**

Rolando's zone **مِنْطَقَةُ رولاندو** (المنطقة الحركية في قشر المخ)

Ronne's nasal step **تَدَرُّجُ رونه الأَنْفِيّ** (تدرج في الساحة البصرية الأنفية في الزرق)

roof **سَقْفٌ**

roof of mouth سَقْفُ الفَم

roof of skull (calvaria) سَقْفُ الجُمْجُمَة (قُبَّةُ القِحف)

roof of tympanum (tegmen tympani) سَقْفُ الطَّبْل (السَّقيفَةُ الطَّبْلِيَّة)

roof plate الصَّفيحَةُ السَّقْفِيَّة

root **جَذْر**

root apex قِمَّةُ جَذْرِ السِّنّ

root canal (of tooth) نَفَقُ جَذْرِ السِّن

root canal نَفَقُ الجَذْر

root canal orifice فُوْهَةُ قَناةِ الجَذْر

root of arch of vertebra جَذْرُ قَوسِ الفِقْرَة

root of clitoris جَذْرُ البَظْر

root of lung جَذْرُ الرِّئَة

root of mesentery جَذْرُ المَساريق
root of nail جَذْرُ الظُّفُر
root of nose جَذْرُ الأَنْف
root of penis جَذْرُ القَضيب
root of the aorta جَذْرُ الأَبْهَر
root of tongue جَذْرُ اللِّسان
root of tooth جَذْرُ السِّنّ
root sheath غِمْدُ الجَذْر
root tip ذِرْوَةُ الجَذْر
root trunk جِذْعُ الجَذْر
root zone مِنْطَقَةُ الجُذور (في النخاع)
roots bifurcation انْشِعابُ الجُذور

Rosenmuller's body (epoophoron) **جِسْمُ روزنميلَر** (المَبَاض)

Rosenmuller's cavity (recessus pharyngeus) **جَوفُ روزنميلر** (الرَّدْبُ البُلعوميُّ)

Rosenmuller's fossa (recessus pharyngeus) **حُفْرَةُ روزنميلر** (رَدْبُ البُلعوم)

Rosenmuller's gland (1. pars palpebralis glandulae lacrimalis 2. nodi lymphatici inguinalis profundi) **غُدَّةُ روزنميلر** (1. الغُدَّةُ الدَّمْعِيَّةُ الجَفْنِيَّةُ 2. العُقَدُ اللِّمْفِيَّةُ الأُرْبِيَّةُ العَميقَة)

Rosenmuller's node (1. pars palpebralis glandulae lacrimalis 2. nodi lymphatici inguinales profundi) **عَقْدَةُ روزنميلَر** (1. الجزءُ الجفْنِيُّ مِن الغُدَّةِ الدَّمْعِيَّةِ 2. العُقَدُ اللِّمْفِيَّةُ الأُرْبِيَّةُ العَميقَة)

Rosenmuller's valve (plica lacrimalis) **صِمَامُ روزنميلَر** (الثَّنْيَةُ الدَّمْعِيَّة)

Rosenthal's canal (canalis spiralis modioli TA) **نَفَقُ روزنتال** (نَفَقُ عِمادِ القَوقَعَة)

rostella [pl. rostellum] **مَناقيف** [ف: مِنْقَف]

rostellum [pl. rostella] **مِنْقاف** (بنية تشبه المنقار) [ج: مناقيف]

rostrad **مُتَّجِهٌ نَحْوَ المِنْقار**

rostral **1. مِنْقارِيّ 2. باتِّجاهِ المِنْقَار**

rostralis **1. مِنْقارِيّ 2. باتِّجاهِ المِنْقَار**

rostrate **ذو مِنْقار**

rostriform **مِنْقارِيُّ الشَّكْل**

rostrum [pl. rostrums or rostra] **مِنْقَار** [ج: مَنَاقير]
rostrum of corpus callosum مِنْقارُ الجِسْمِ الثَّفَنِيّ
rostrum of spinal lamina مِنْقارُ الصَّفيحَةِ الشَّوكِيَّة
rostrum of vomer مِنْقارُ المِيكَعَة

rotary **دَوَّار**
rotary joint (pivot joint) مَفْصِلٌ دَوَّار (مَفْصِلٌ صائِرِيّ)

rotation **تَدْوير**
rotation center مَرْكَزُ التَّدْوير

rotator **مُدَوِّرَة** (عَضَلَة)
rotator cuff كُفَّةٌ مُدَوِّرَة

rotatory **تَدْويرِيّ**

Rotter's node **عُقْدَةُ رُوتَر** (بين العضلتين الصدريتين)

rotula (patella) **الرَّضَفَة**

rotulad **باتِّجاهِ الرَّضَفة**

rotular **رَضَفِيّ**

Rouget's bulb (bulb of ovary) **بَصَلَةُ روجيه** (بَصَلةُ المَبيض)

Rouget's muscle **عَضَلَةُ روجيه** (الجُزْءُ المُدَوَّرُ مِنَ العَضَلَةِ الهَدَبِيَّة)

rough **خَشِن**
rough crest of femur (linea aspera femoris) العُرْفُ الخَشِنُ لِعَظْمِ اللفَخِذِ (الخطُّ الخشِنُ لعَظمِ الفخِذِ)
rough line of femur الخَطُّ الخَشِنُ الفَخِذِيّ

round **مُدَوَّر**
round heart قَلْبٌ مُدَوَّر
round ligament الرِّباطُ المُدَوَّر
round ligament of acetabulum (ligamentum capitis femoris) الرِّباطُ المُدَوَّرُ للحُقّ (رِبطُ رَأْسِ الفَخِذي)
round ligament of Cloquet (ligamentum capitis costae intra-articulare) الرِّباطُ المُدَوَّرُ لِكلُوكه (الرِّباطُ داخِلَ مَفْصِلِ رَأْسِ الضِّلْع)
round ligament of femur الرِّباطُ المُدَوَّرُ للفَخِذي
round ligament of forearm (chorda obliqua membranae interosseae antebrachii) الرِّباطُ المُدَوَّرُ للسَّاعِد (الحَبْلُ المائِلُ لِغِشاءِ بَيْنَ عَظْمَي السَّاعِد)
round ligament of uterus الرِّباطُ المُدَوَّرُ للرَّحِم
round window النَّافِذَةُ المُدَوَّرَة

Rozenthal's vein (vena basalis) **وَريدُ روزِنتال** (الوَريدُ

(القاعِدِيّ)

rubro- سابقة بمعنى **أَحْمَر**

rubro-olivary **حَمْراوِيٌّ زَيتونِيّ**

rubro-olivary tract **السَّبيلُ الحَمْراوِيُّ الزَّيتونِيّ**

rubrobulbar **حَمْراوِيٌّ بَصَلِيّ**

rubrocerebellar **حَمْراوِيٌّ مُخَيخِيّ**

rubroreticular **حَمْراوِيٌّ شَبَكِيّ**

rubroreticular tract السَّبيلُ الحَمْراوِيُّ الشَّبَكِيّ

rubrospinal **حَمْراوِيٌّ نُخاعِيّ**

rubrospinal system الجُمْلَةُ الحَمْراوِيَّةُ النُّخاعِيَّة

rubrospinal tract السَّبيلُ الحَمْراوِيُّ النُّخاعِيّ

rubrothalamic **حَمْراوِيٌّ مِهادِيّ**

rudimentary **رَديم**

rudimentary bone عَظْمٌ رَديم

rudimentary organ عُضْوٌ رَديم (ناقِصُ التَطَوُّر)

rudimentary trochanter مَدْوَرٌ رَديم

rudimentum TA [pl. rudimenta] **رَديم** [ج: رَدائم]

ruffed canal (spatia zonularia) **القَناةُ الطَّوقِيَّة** (الحَيِّزُ النُّطَيقِيّ)

ruga **غَضَن**

rugae [sing. ruga] **غُضون** [ف: غَضَن]

rugae area باحَةُ الغُضون (في الحَنَك)

rugae gastricae غُضونُ المَعِدَة

rugae of scrotum غُضونُ الصَّفَن

rugae of stomach غُضونُ المَعِدة

rugae of urinary bladder غُضونُ المَثانَة

rugae of vagina غُضونُ المَهْبِل

rugae zone مِنْطَقَةُ الغُضون (باحَةُ الغُضون) (في الحنك)

rugose **مُغَضَّن**

rum nose (rhinophyma) **الأَنْفُ النَّبيذِيُّ اللَّوْن** (فِيمَةُ الأَنْف)

rump **الرِّدْف؛ الكَفَل**

Ruysch's glomeruli (glomeruli renis) **كُبَيباتُ رويش** (كُبَيباتُ الكُلْيَة)

Ruysch's membrane (lamina chorioido capillaris) **غِشاءُ روَيش** (الصَّفيحَةُ المَشيمَوِيَّةُ الشَّعَيرِيَّة)

Ruysch's muscle **عَضَلَةُ رويش** (النَّسيجُ العَضَلِيُّ لِقاعِ الرَّحِم)

Ruysch's tube **أُنْبوبُ رويش** (في الحاجز الأنفي)

Ruysch's tunic (lamina choriocapillaris) **غِلالَةُ رويش** (الصَّفيحَةُ المَشيمائِيَّةُ الشُّعَيرِيَّة)

ruyschian membrane (lamina choroidocapillaris) **غِشاءُ روَيش** (الصَّفيحَةُ المَشِيَمَوِيَّةُ الشُّعيرِيَّة)

S

S-plasty رَأْبٌ سينيّ
SA node (sinoatrial node) العُقْدَةُ الجَيْبِيَّةُ الأُذَيْنِيَّة
saber shin الظُّنْبوبُ الضَّالِع
sabot heart (coeur en sabot) قَلْبٌ مَرْكوبِيّ
sac كيس
saccate كيسِيُّ الشَّكْل؛ مُتَكَيِّس
sacci [sing. saccus] أَكْياس [ف: كيس]
sacciform كِيسِيُّ الشَّكْل
sacciform ligament (capsula articularis radioulnaris distalis) الرِّباطُ الكيسِيُّ الشَّكْل (مِحْفَظَةُ المَفْصِلِ الكُعْبُرِيِّ الزَّنْدِيِّ القاصِي)
sacciform recess of articulation of elbow رَدْبُ مَفْصِلِ المِرْفَقِ الكيسِيُّ
sacciform recess of distal radioulnar articulation رَدْبُ المَفْصِلِ الكُعْبُرِيِّ الزَّنْدِيِّ القَاصِي الكيسِيُّ
saccular كِيسِيّ
saccular gland غُدَّةٌ كيسِيَّة
saccular nerve عَصَبُ الكُيَيْس
saccular spot (macula sacculi) بُقْعَةُ الكُيَيس
sacculated مُكَيَّس؛ مُتَكَيِّس
sacculated bladder مَثانَةٌ كُيَيسِيَّة
sacculation تَكَيُّس
sacculations of colon (haustra coli) التَّكَيُّسات القولونِيَّة (القُبَيباتُ القُولُونِيَّة)
saccule كُيَيْس
saccule of larynx الكُيَيْسُ الحَنْجَرِيّ
sacculi [sing. sacculus] 1. كُيَيْسات [ف: كُييس] 2. كُيَيْسِيّ
sacculi alveolares TA الكُيَيْساتُ السَّنْخِيَّة
sacculocochlear كُيَيْسِيٌّ قَوقَعِيّ
sacculocochlear canal القَناةُ الكُيَيْسِيَّةُ القَوْقَعِيَّة
sacculoutricular كُيَيسِيٌّ قُرَيبِيّ
sacculoutricular canal, sacculoutricular duct القَناةُ الكُيَيسِيَّةُ القُرَيبِيَّة
sacculus TA [pl. sacculi] كُيَيس [ج: كُيَيْسات]
sacculus endolymphaticus كُيَيسُ اللِّمْفِ الباطِن
sacculus lacrimalis كُيَيسُ الدَّمْع
sacculus laryngis TA كُيَيسُ الحَنْجَرَة
sacculus proprius الكُيَيسُ المَخْصُوص
sacculus rotundus الكُيَيسُ المُسْتدير
sacculus sphaericus كُيَيسٌ كُرَوِيّ
sacculus vestibularis كُيَيسُ الدِّهْليز
saccus TA [pl. sacci] كِيْس [ج: أَكْياس]
saccus conjunctivalis TA الكِيْسُ المُلْتَحِمِيّ
saccus endolymphaticus TA كِيْسُ اللِّمْفِ الباطِن
saccus lacrimalis TA كِيْسُ الدَّمْع
saccus vaginalis TA الكِيْسُ المَهْبِلِيّ
sacrad باتِّجاهِ العَجُز
sacral عَجُزِيّ
sacral artery شِرْيانٌ عَجُزِيّ
sacral bone (os sacrum TA) عَظْمُ العَجُز
sacral canal 1. النَّفَقُ العَجُزِيّ 2. قَناةٌ عَجُزِيَّة
sacral cornu قَرْنٌ عَجُزِيّ
sacral crest (crista sacralis mediana) العُرْفُ العَجُزِيّ (العُرْفُ الإنْسِيُّ للعَجُز)
sacral flexure of rectum الثَّنْيَةُ العَجُزِيَّةُ للمُسْتَقيم
sacral foramen ثُقْبَةٌ عَجُزِيَّة
sacral ganglia العُقَدُ العَجُزِيَّة
sacral hiatus فُرْجَةٌ عَجُزِيَّة
sacral horn القَرْنُ العَجُزِيّ
sacral index المَنْسَبُ العَجُزِيّ
sacral lymphatic plexus الضَّفيرَةُ العَجُزِيَّةُ اللِّمْفِيَّة
sacral nerve عَصَبٌ عَجُزِيّ
sacral parasympathetic nuclei النَّوَى اللَّاوُدِّيَّةُ العَجُزِيَّة
sacral plexus الضَّفيرَةُ العَجُزِيَّة
sacral promontory طَنَفُ العَجُز
sacral region النَّاحِيَةُ العَجُزِيَّة

sacral segment قِطْعَةٌ عَجُزِيَّة
sacral triangle المُثَلَّثُ العَجُزِيّ
sacral tuberosity الأُحْدوبَةُ العَجُزِيَّة
sacral vein وَرِيدٌ عَجُزِيّ
sacral vertebra فِقْرَةٌ عَجُزِيَّة
sacral vertebrae (vertebrae sacrales TA) الفِقراتُ العَجُزِيَّة

sacro- سابقة بمعنى **العَجُز**

sacroanterior (position) **عَجُزِيٌّ أَمامِيّ** (وَضع)

sacrococcygeal **عَجُزِيٌّ عُصْعُصِيّ**

sacrococcygeal artery (arteria sacralis mediana) الشِّرْيانُ العَجُزِيُّ العُصْعُصِيّ (الشِّرْيانُ العَجُزِيُّ النّاصِف)
sacrococcygeal articulation (junctura sacrococcygea TA) المَفْصِلُ العَجُزِيُّ العُصْعُصِيّ (المَوصِلُ العَجُزِيُّ العُصْعُصِيّ)
sacrococcygeal column العَمودُ العَجُزِيُّ العُصْعُصِيّ
sacrococcygeal joint المَفْصِلُ العَجُزِيُّ العُصْعُصِيّ
sacrococcygeal notch الثُّلْمَةُ العَجُزِيَّةُ العُصْعُصِيَّة
sacrococcygeal region النّاحِيَةُ العَجُزِيَّةُ العُصْعُصِيَّة
sacrococcygeal synchondrosis (junctura sacrococcygea) الالْتِحامُ الغُضْروفِيُّ العَجُزِيُّ العُصْعُصِيّ (المَوصِلُ العَجُزِيُّ العُصْعُصِيّ)

sacrococcyx **العَجْصُ** (العَجُزُ والعُصْعُص)

sacrogenital fold (plica rectouterina) **الطَّيَّةُ العَجُزِيَّةُ التَّناسُلِيَّة** (الثَّنْيَةُ المُسْتَقيمِيَّةُ الرَّحِمِيَّة)

sacroiliac **عَجُزِيٌّ حَرْقَفِيّ**

sacroiliac articulation, sacroiliac joint المَفْصِلُ العَجُزِيُّ الحَرْقَفِيّ

sacrolumbar **عَجُزِيٌّ قَطَنِيّ**

sacropelvic **عَجُزِيٌّ حَوضِيّ**

sacropelvic surface of the ilium السَّطْحُ العَجُزِيُّ الحَوضِيُّ للحَرْقَفَة

sacroperineal **عَجُزِيٌّ عِجانِيّ**

sacroposterior (position) **عَجُزِيٌّ خَلْفِيّ** (وَضع)

sacropromontory **طَنَفُ العَجُز**

sacropubic **عَجُزِيٌّ عانِيّ**

sacropubic diameter القُطْرُ العَجُزِيُّ العانِيّ

sacrosciatic **عَجُزِيٌّ إِسْكِيّ**

sacrospinal 1. **عَجُزِيٌّ نُخاعِيّ** 2. **عَجُزِيٌّ شَوْكِيّ**

sacrospinal ligament, sacrospinous ligament الرِّباطُ العَجُزِيُّ الشَّوْكِيّ

sacrotransverse **عَجُزِيٌّ مُسْتَعْرِض**

sacrotuberal, sacrotuberous **عَجُزِيٌّ حَدَبِيّ**

sacrotuberal ligament, sacrotuberous ligament الرِّباطُ العَجُزِيُّ الحَدَبِيّ

sacrouterine **عَجُزِيٌّ رَحِمِيّ**

sacrovertebral **عَجُزِيٌّ فِقْرِيّ**

sacrovertebral angle الزّاوِيَةُ العَجُزِيَّةُ الفَقارِيَّة

sacrum **العَجُز**

saddle **سَرْج**

saddle arch قَوسٌ سَرْجِيَّةُ الشَّكْل (في الحَنَك)
saddle articulation, saddle joint (sellar joint) مَفْصِلٌ سَرْجِيّ
saddle nose, saddle-back nose أَنْفٌ سَرْجِيّ
saddle-shaped arch قَوسٌ سَرْجِيَّةُ الشَّكْل (في الحَنَك)

sagittal **سَهْمِيّ**

sagittal crest العُرْفُ السَّهْمِيّ
sagittal diameter القُطْرُ السَّهْمِيّ
sagittal fissure of liver (fossa sagittalis sinistra hepatis) الشَّقُّ السَّهْمِيُّ للكَبِد (الحُفْرَةُ السَّهْمِيَّةُ اليُسْرى الكَبِدِيَّة)
sagittal fontanelle اليافوخُ السَّهْمِيّ
sagittal groove التَّلَمُ السَّهْمِيّ
sagittal plane المُسْتَوَى السَّهْمِيّ
sagittal section مَقْطَعٌ سَهْمِيّ
sagittal sinus الجَيبُ السَّهْمِيّ
sagittal sulcus of frontal bone التَّلَمُ السَّهْمِيُّ للعَظْمِ الجَبهِيّ
sagittal sulcus of occipital bone التَّلَمُ السَّهْمِيُّ للعَظْمِ القَذالِيّ
sagittal sulcus of parietal bone التَّلَمُ السَّهْمِيُّ للعَظْمِ الجِدارِيّ

sagittal suture الدَّرْزُ السَّهْمِيّ
sagittalis TA **سَهْمِيّ**
sagittalis ossis occipitalis التَّلَمُ السَّهْمِيُّ للعَظْمِ القَذالِيّ
salient **بَارِز**
saliva **لُعاب**
salivary **لُعابِيّ**
salivary center مَرْكَزٌ لُعابِيّ
salivary gland غُدَّةٌ لُعابِيَّة



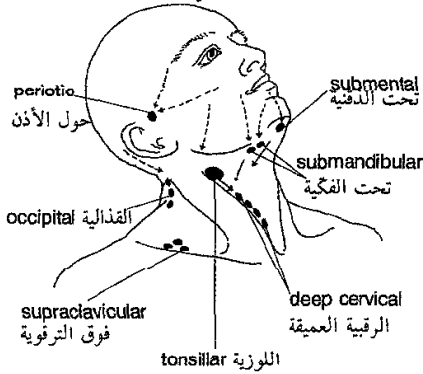

salivary glands الغدد اللعابية

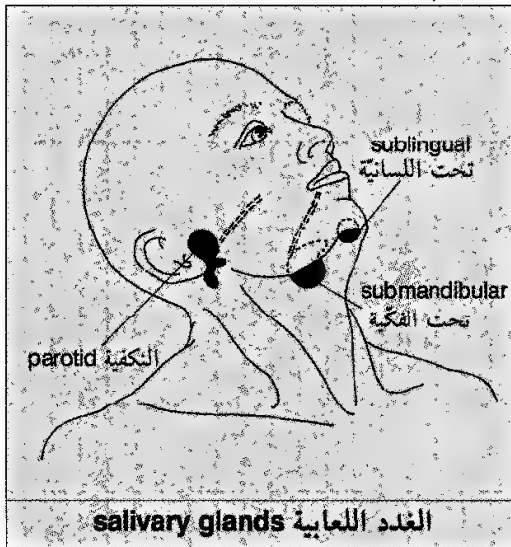

salivation center **مَرْكِزُ الإِلْعاب**
salivatory **لُعابِيّ**
salivatory duct قَناةٌ لُعابِيَّة
salivatory gland غُدَّةٌ لُعابِيَّة
salping- 1. سابقة بمعنى **البُوْقِ الرَّحِمِي** 2. سابقة بمعنى **النَّفِيْرِ السَّمْعِيّ**
salpingeal (1 . uterine tube 2. auditory tube) 1. **بُوقِيّ** (في الرحم) 2. **نَفيرِيّ** (في الأذن)
salpingion **النُّفَيْرَى** (نقطة تشريحية على السطح السفلي لقِمَّة العظم الصدغي)
salpingo- 1. سابقة بمعنى **البُوْقِ الرَّحِمِيّ** 2. سابقة بمعنى **النَّفِيْرِ السَّمْعِيّ**
salpingonasal **نَفيرِيٌّ أَنْفِيّ**
salpingonasal fold الطَّيَّةُ النَّفيرِيَّةُ الأَنْفِيَّة
salpingopalatal, salpingopalatine **نَفيرِيٌّ حَنَكِيّ**
salpingopalatine fold **الطَّيَّةُ النَّفيرِيَّةُ الحَنَكِيَّة**
salpingopharyngeal **نَفيرِيٌّ بُلْعومِيّ**
salpingopharyngeal fold الطَّيَّةُ النَّفيرِيَّةُ البُلْعومِيَّة
salpingopharyngeal ligament (plica salpingopharyngea) الرِّباطُ النَّفيرِيُّ البُلْعومِيّ (الثَّنِيَّةُ النَّفيرِيَّةُ البُلْعومِيَّة)
salpingopharyngeal muscle العَضَلَةُ النَّفيرِيَّةُ البُلْعومِيَّة
salpingostaphyline **نَفيرِيٌّ لَهاتِيّ**
salpinx **بُوْق**
salpinx auditiva (tuba auditiva) النَّفير
salpinx uterina (tuba uterina) البوق
Salus' arch **قوسُ سالُس** (قوسُ وَريدِ الشَّبَكِيَّةِ عِنْدَ عُبورِهِ فَوقَ شِرْيانِها)
salvatella vein **الوَريدُ الخِنْصَرِيّ**
Santorini's canal (ductus pancreaticus accessorius) **قَناةُ سانْتوريني** (لقَناةُ البَنْكِرْياسِيَّةُ الإِضافِيَّة)
Santorini's cartilage (cartilago cornu culata) **غُضْروفُ سانْتوريني** (الغَضْروفُ القُرَيْنِيّ)
Santorini's ligament (ligamentum cricopharyngeum) **رِباطُ سانْتوريني** (الرِّباطُ الحِلْقِيُّ البُلْعومِيّ)
Santorini's muscle (1. musculus risorius 2. musculus incisurae helicis) **عَضَلَةُ سانْتوريني** (1. العَضَلَةُ الضَّحِكِيَّةُ 2. العَضَلَةُ التَّلَمِيَّةُ الحِتارِيَّة)
Santorini's plexus (plexus prostaticus) **ضَفيرَةُ سانْتوريني** (الضَّفيرَةُ البرُوسْتاتِيَّة)
saphena (vena saphena) **صافِن** (الوَريدُ الصَّافِن)
saphenofemoral **صافِنِيٌّ فَخِذِيّ**
saphenous **صافِن** [ج: صَوافِن]
saphenous nerve العَصَبُ الصَّافِن
saphenous opening (hiatus saphenus) الفُتْحَةُ الصَّافِنِيَّة (فُرْجَةُ الصَّافِن)
Sappey's ligament **رِباطُ سابي** (الجُزْءُ الثَّخينُ الخَلْفِيُّ مِن مِحْفَظَةِ المَفْصِلِ الصُّدْغِيِّ الفَكِّيّ)
Sappey's subareolar plexus **ضَفيرَةُ سابي تَحْتَ الهالَة** (ضفيرة لمفية تحت حلمة الثدي)
sarcous **عَضَلِيّ**

scalp الفروة

scalp and meninges الفروة والسحايا

sartorius muscle **العَضَلَةُ الخَيَّاطِيَّة**

satiety center **مَرْكَزُ الشِّبَع**

Sattler's layer **طَبَقَةُ ساتْلَر** (طبقة وعائية في المشيمية)

scabbard trachea **رُغامَى شَبِيْهَةٌ بِغِمْدِ السَّيْف**

scala TA [pl. scalae] **سِقالَة** [ج: سِقالات]

scala media السِّقالَةُ الوُسْطَى

scala of Lewenberg سِقالَة لوفنبرغ

scala tympani TA السِّقالَةُ الطَّبْلِيَّة

scala vestibuli TA السِّقالَةُ الدِّهْلِيزِيَّة

scalae [sing. scala] **سِقالات** [ف: سِقالة]

scalariform **سِقَالِيُّ الشَّكْل**

scalene **أَخْمَعِيّ**

scalene fascia (membrana suprapleuralis) اللِّفافَةُ الأَخْمَعِيَّة (الغِشاءُ فَوقَ الجَنْبَة)

scalene tubercle (tuberculum musculi scaleni anterioris) الحُدَيبَةُ الأَخْمَعِيَّة (حُدَيبَةُ العَضَلَةِ الأَخْمَعِيَّةِ الأَمامِيَّة)

scalenus **العَضَلَةُ الأَخْمَعِيَّة**

scalp **الفروة**

scaly suture (sutura squamosa) **دَرْزٌ حَرْشَفِيّ** (دَرْزٌ صَدَفِيّ)

scapha TA **المِصْباب** (وَهْدَةٌ في صيوان الأذن الظاهرة)

scaphion (basis cranii externa) **القُصَيْعَى** (قاعِدَةُ القِحْف الظّاهِرَة)

scapho- سابقة بمعنى **الزَّوْرَق؛ القارِب**

scaphoid **الزَّوْرَقِيّ** (العَظْمُ الزَّوْرَقِيّ) (في القدم)؛ **القارِبِيّ** (العَظْمُ القارِبِيّ) (في اليد)

scaphoid bone of foot (os naviculare TA) العَظْمُ الزَّوْرَقِيّ

scaphoid bone of hand (os scaphoideum TA) العَظْمُ القارِبِيّ

scaphoid fossa (1. scapha 2. fossa triangularis auriculae) الحُفْرَةُ الزَّوْرَقِيَّة (1. المِصْبابُ 2. الحُفْرَةُ الأُذُنِيَّةُ المُثَلَّثِيَّة)

scaphoid fossa of sphenoid bone الحُفْرَةُ الزَّوْرَقِيَّةُ للعَظْم الوَتَدِيّ

scaphula (scaphoid fossa) **الحُفْرَةُ الزَّوْرَقِيَّة**

scapi [sing. scapns] **سَقائب** [ف: سَقيبة]

scapulacromial **كَتِفِيٌّ أَخْرَمِيّ**

scapula [pl. scapulae] **عَظْمُ الكَتِف** [ج: عِظامُ الأَكْتاف]

scapular **كَتِفِيّ**

scapular bone (scapula) عَظْمُ الكَتِف

scapular extremity of clavicle النِّهايَةُ الكَتِفِيَّةُ للتَّرْقُوَة

scapular head of triceps brachii muscle (caput longum musculi tricipitis brachii) الرَّأْسُ الكَتِفِيُّ



the scapula لوح الكتف

للعَضَلَةِ الثُّلاَثِيَّةِ الرُّؤوسِ العَضُدِيَّة (الرَّأسُ الطَّويلُ لِلعَضَلَةِ الثُّلاَثِيَّةِ الرُّؤوسِ العَضُدِيَّة)

scapular head of triceps extensor cubiti muscle (caput longum musculi tricipitis brachii) الرَّأسُ الكَتِفِيُّ للعَضَلَةِ الثُّلاَثِيَّةِ الرُّؤوسِ الباسِطَةِ للمِرْفَق (الرَّأسُ الطَّويلُ لِلعَضَلَةِ الثُّلاَثِيَّةِ الرُّؤوسِ العَضُدِيَّة)

scapular line خَطٌّ كَتِفِيّ

scapular notch الثُّلْمَةُ الكَتِفِيَّة

scapular region النَّاحِيَةُ الكَتِفِيَّة

scapular tuberosity of Henle (processus coracoideus scapulae) الأُحْدوبَةُ الكَتِفِيَّةُ لِهِنله (النَّاتِيءُ الغُرابِيُّ للكَتِف)

scapuloanterior كَتِفِيٌّ أمامِيّ

scapuloclavicular كَتِفِيٌّ تَرْقُوِيّ

scapuloclavicular articulation, scapuloclavicular joint المَفْصِلُ الكَتِفِيُّ التَّرْقُوِيّ

scapulocoracoid كَتِفِيٌّ غُرابِيّ

scapulocostal كَتِفِيٌّ ضِلْعِيّ

scapulohumeral كَتِفِيٌّ عَضُدِيّ

scapuloposterior كَتِفِيٌّ خَلْفِيّ

scapulothoracic كَتِفِيٌّ صَدْرِيّ

scapulothoracic angle الزَّاوِيَةُ الكَتِفِيَّةُ الصَّدْرِيَّة

scapulovertebral كَتِفِيٌّ فِقْرِيّ

scapus TA [pl. scapi] سَقِيبَة [ج: سَقائِب]

scapus penis (corpus penis) سَقِيبَةُ القَضِيب (جِسْمُ القَضيب)

scapus pili TA سَقِيبَةُ الشَّعْرَة

Scarpa's fascia لِفافَةُ سكارْبا (الطبقة العميقة من اللفافة تحت جلد البطن)

Scarpa's membrane (membrana tympani secundaria) غِشاءُ سكارْبا (الغِشاءُ الطَّبْلِيُّ الثَّانَوِيّ)

Scarpa's nerve (nervus nasopalatinus) عَصَبُ سكارْبا (العَصَبُ الأَنْفِيُّ الحَنَكِيّ)

Scarpa's sheath (fascia cremasterica) غِمْدُ سكاربا (اللِفافَةُ المُشَمِّرَة)

Scarpa's shoe حِذاءُ سكارْبا (لمعالجة تشوهات القدم)

Scarpa's triangle (trigonum femorale) مُثَلَّثُ سكاربا (المُثَلَّثُ الفَخِذِيّ)

schindylesis تَمَفْصُلٌ ميزابِيّ

Schlemm's canal (sinus venosus sclerae TA) قَناةُ شليم (الجَيْبُ الوَرِيدِيُّ لِلصُّلْبَة)

Schmidt's node عُقَدُ شميت (القطعة المغمدة من الليف العصبي بين عقدتي رانفيه)

Schmidt-Lanterman segment (medullary segment) قِطْعَةُ شميتْ لأنترمان (قِطْعَةٌ نُخاعِيَّة)

Schmorl's node عُقْدَةُ شمُورْل (عيب غير منتظم في حافة الفقرة)

Schmorl's nodule عُقَيْدَةُ شمورل (في الصورة الشعاعية للغضروف الفقري المنزلق)

schneiderian membrane (tunica mucosa nasi) غِشاءُ شنايدر (الغِلالَةُ المُخاطِيَّةُ لِلأَنْف)

Schoemaker's line خطُّ شُوميكر

Schultz's bundle (fasciculus longitudinalis dorsalis) حُزمةُ شولتز (الحُزْمَةُ الطُولانِيَّةُ الظَّهْرانِيَّة)

Schultze 's tract (semilunar tract) سَبيلُ شولتسه (السَّبيلُ الهِلاَلِيّ)

Schultze's bundle (interfascicular fasciculus) حُزْمَةُ شولتسه (الحُزْمَةُ بَين الحُزَم)

Schwalbe's anterior border ring حَلَقَةُ الحافَةِ الأَمامِيَّةِ لشفالبه (في العين)

Schwalbe's fissure (fissura choroidea) شَقُّ شفالبة (شَقٌّ المَشيمِيَّة)

Schwalbe's line خَطُّ شفالبه

Schwalbe's ring حَلَقَةُ شفالبه (في العين)

Schwann's membrane (neurilemma) غِشاءُ شفان (غِمْدُ اللِّيفِ العَصَبِيّ)

Schweigger-Seidel sheath غِمْدُ شفايغر – زايدل (غِمْدُ الفُروعِ الشِّرْيانِيَّةِ فِي الطِّحال)

sciatic وَرِكِيّ

sciatic artery (arteria comitans nervi ischiadici) الشِّرْيانُ الوَرْكِيّ (الشِّرْيانُ المُرافِقُ لِلْعَصَبِ الوَرْكِيّ)

sciatic bursa of obturator internus muscle الجِرابُ الإِسْكِيُّ للعَضَلَةِ المُسِدَّةِ الغائِرَة

sciatic nerve العَصَبُ الوَرِكِيّ

sciatic spine الشَّوكَةُ الإِسْكِيَّة

scissors' dissection تَشْرِيحٌ بالمِقَصّ

scissura (incisura) ثُلْمَة

sclera TA [pl. sclerae] الصُّلْبَة [ث: الصُّلْبتان]

scleral صُلْبَوِيّ

scleral canal نَفَقُ الصُّلْبَة

scleral conjunctiva مُلْتَحِمَةُ الصُّلْبَة

scleral framework هَيكَلُ الصُّلْبَة

scleral furrow (sulcus sclerae) تَلَمُ الصُّلْبَة

scleral ring حَلَقَةُ الصُّلْبَة

scleral spur مِهْمازٌ صُلْبَوِيّ

scleroconjunctival صُلْبَوِيٌّ مُلْتَحِمِيّ

sclerocornea الصُّلْبَةُ والقَرْنِيَّة

sclerocorneal صُلْبَوِيٌّ قَرْنَوِيّ

sclerocorneal junction (limbus cornea) المَوصِلُ القَرْنَوِيُّ الصُّلْبَوِيُّ (حُوفُ القَرْنِيَّة)

scleromeninx (dura mater) السِّحاءَةُ الصَّلْبَةُ (الأُمُّ الجافِيَة)

scleroskeleton الهَيكَلُ العَظْمِيُّ اللِّيفِيُّ المَنْشَأ

sclerotic تَصَلُّبِيّ؛ مُتَصَلِّب

sclerotic coat (the sclera) الصُّلْبَة

sclerotic mastoid خُشَّاءٌ مُتَصَلِّب

sclerotic ring حَلَقَةُ الصُّلْبَة

scleroticochoroidal canal النَّفَقُ الصُّلْبَوِيُّ المَشيمَوِيُّ

sclerotogenous layer الطَّبَقَةُ المُوَلِّدَةُ للهَيكَل

sclerozone مَغْرِزُ العَضَلَة

scolopsia دَرْزٌ حَرُوك

scrobiculate مُوَهَّد

scrobiculus cordis (fossa epigastrica) الوَهَيْدَةُ القَلْبِيَّة (الحُفْرَةُ الشُّرْسوفِيَّة)

scrotal صَفَنِيّ

scrotal ligament of testis (gubernaculum testis) الرِّباطُ الصَّفَنِيُّ لِلخُصْيَة (رَسَنُ الخُصْيَة)

scrotum صَفَن

scute تُرْس

scutate (scutiform) تُرْسِيُّ الشَّكْل

scutellum قُصَيْعَة

scutiform تُرْسِيُّ الشَّكْل

scutula [sing. scutulum] قُصَيْعات [ف: قُصَيعَة]

scutular تُرَيْسِيّ

scutulum [pl. scutula] قُصَيْعَة [ج: قُصَيعات]

scutum تُرْس

scutum pectoris (sternum) التُّرْسُ الصَّدْرِيّ (القَصّ)

scyphiform, scyphoid فِنْجانِيُّ الشَّكْل

sebaceous زُهْمِيّ

sebaceous duct قَناةٌ زُهْمِيَّة

sebaceous follicle جُرَيبٌ زُهْمِيّ

sebaceous horn قَرْنٌ زُهْمِيّ

sebaceous tubercle (milium) دَرَنَةٌ دُهْنِيَّة (دُخَينَة)

Sebileau's hollow تَجْويفُ سيبيلو (منطقة تحت اللسان)

second ثاني

second head of triceps brachii muscle (caput laterale musculi tricipitis brachii) الرَّأْسُ الثّاني للعَضَلَةِ الثُّلاثِيَّةِ الرُّؤوسِ العَضُدِيَّة (الرَّأْسُ الوَحْشِيُّ لِلعَضَلَةِ الثُّلاثِيَّةِ الرُّؤوسِ العَضُدِيَّة)

second incisor القاطِعَةُ الثّانِيَة (الرَّباعِيَّة) [ج: الرَّباعِيّات]

second nerve (optic nerve) العَصَبُ القِحْفِيُّ الثّاني (العَصَبُ البَصَرِيُّ)

second premolar الضّاحِكَةُ الثّانِيَة

second ventricle of cerebrum (ventriculus lateralis cerebri) البُطَينُ المُخِّيُّ الثّاني (البُطَينُ المُخِّيُّ الجانِبِيّ)

secondary ثانَوِيّ

secondary auditory area الباحَةُ السَّمْعِيَّةُ الثّانَوِيَّة

secondary bronchi قَصَباتٌ ثانَوِيَّة

secondary choana المَنْعَرُ الثّانَوِيُّ

secondary diaphragm (diaphragma urogenitale) الحِجابُ الثّانَوِيّ (الحِجابُ البَولِيُّ التَّناسُلِيّ)

secondary fissure (fissura secunda cerebelli) الشَّقُّ الثّانَوِيّ (الشَّقُّ الثّانَوِيُّ لِلمُخَيخ)

secondary follicle جُرَيبٌ ثانَوِيّ

secondary lobule of lung الفُصَيصُ الرِّئَوِيُّ الثّانَوِيّ

secondary nodule عُقَيْدَةٌ ثانَوِيَّة

secondary palate الحَنَكُ الثّانَوِيّ

secondary processes نَواتِئُ ثانَوِيَّة
secondary tympanic membrane غِشاء الطَّبْل الثَّانَوِيّ
secondary villus زُغابَةٌ ثانَوِيَّة (في المشيماء)
secondary visual area الباحَةُ البَصَرِيَّةُ الثَّانَوِيَّة
secondary visual cortex القِشْرَةُ البَصَرِيَّةُ الثَّانَوِيَّة
secondary vitreous زُجاجِيٌّ ثانَوِيّ
secretory **إِفْرازِيّ**
secretory capillaries شُعَيراتٌ إِفْرازِيَّة
secretory duct قَناةٌ إِفْرازِيَّة
secretory granules حُبَيباتٌ إِفْرازِيَّة
secretory nerve عَصَبٌ إِفْرازِيّ
secretory piece القِطْعَةُ الإِفْرازِيَّة
secretory portions أَقْسَامٌ مُفْرِزَة
sectio [pl. sectiones] **تقطيعة** [ج: تَقاطيع]
sectio lateralis التَّقْطيعَةُ الوَحْشِيَّة
sectio mediana التَّقْطيعةُ النَّاصِفَة
section **1. قَطْع 2. مَقْطَع**
sectiones [sing. sectio] **تَقاطيع** [ف: تَقْطيعَة]
sectiones cerebelli تَقاطيعُ المُخَيخ
sectiones corporum quadrigeminorum تَقاطيعُ الأَجْسامِ الرُّباعِيَّةِ التَّوائِم
sectiones hypothalami تَقاطيعُ الوِطاء
sectiones isthmi تَقاطيعُ البَرْزَخ
sectiones medullae spinalis TA تَقاطيعُ النُّخاع
sectiones pontis TA تَقاطيعُ الجِسْر
sectiones telencephali تَقاطيعُ الدِّماغِ الانْتِهائِيّ
sectiones thalamencephali TA تَقاطيعُ الدِّماغِ المِهادِيّ
sectiones thalami et metathalami تَقاطيعُ المِهادِ والمِهادِ التَّالِي
Seessel's pocket **جَيبَةُ سيسيل**
segment **قِطْعَة**
segment of Rivinus قِطْعَةُ ريفينوس (من الشق الطبلي)
segmenta [sing. segmentum] **قِطَع** [ف: قِطْعَة]
segmenta bronchopulmonalia TA القِطَعُ القَصَبِيَّةُ الرِّئَوِيَّة
segmenta hepatis TA القِطَعُ الكَبِدِيَّة
segmenta medullae spinalis TA القِطَعُ النُّخاعِيَّة
segmenta renalia TA القِطَعُ الكُلْوِيَّة
segmental **قِطَعِيّ**
segmental plate صَفيحَةٌ قِطَعِيَّة (في الجنين)
segmental zone مِنْطَقَةٌ قِطَعِيَّة
segmentation **تَقَطُّع؛ تَقْطيع**
segmentation nucleus نَواةُ التَّقَطُّع
segmented **مُتَقَطِّع؛ مُقَطَّع**
segmented intestine (colon) المِعَى المُقَطَّع (القَوْلُون)
segmenter **مُقْتَطِع**
segmentum TA [pl. segmenta] **قِطْعَة** [ج: قِطَع]
segmentum arteriale anastomosis arteriovenae glomeriformis TA القِطْعَةُ الشِّرْيانِيَّةُ التَّفاغُرِيَّةُ الشِّرْيانِيَّةُ الوَرِيدِيَّةُ الكُبَيبِيَّةُ الشَّكْل
segmentum venosum anastomosis arteriovenae glomeriformis TA القِطْعَةُ الوَرِيدِيَّةُ التَّفاغُرِيَّةُ الشِّرْيانِيَّةُ الوَرِيدِيَّةُ الكُبَيبِيَّةُ الشَّكْل
selene unguium (lunula unguis) **هِلالُ الظُّفُر** (هُلَيلُ الظُّفُر)
sella TA [pl. sellae] **سَرْج** [ج: سُروج]
sella turcica TA السَّرْجُ التُّرْكِيّ
sellae **1. سَرْجِيّ 2. سُروج**
sellar **سَرْجِيّ**
sellar articulation مَفْصِلٌ سَرْجِيّ
sellar joint (saddle joint) مَفْصِلٌ سَرْجِيّ
semi- سابقة بمعنى **النِّصف؛ الجُزْء**
semicanal **مِيزابَة**
semicanal of auditory tube مِيزابَةُ النَّفير
semicanal of humerus مِيزابَةُ العَضُد
semicanal of tensor tympani muscle مِيزابَةُ العَضَلَةِ المُوَتِّرَةِ للطَّبْلَة
semicanales [sing. semicanalis] **مَيازيب** [ف: مِيزابَة]
semicanalis TA [pl. semicanules] **ميزابَة** [ج: مَيازيب]
semicanalis musculi tensoris tympani TA مِيزابَةُ العَضَلَةِ المُوَتِّرَةِ للطَّبْلَة
semicanalis tubae auditivae TA مِيزابَةُ النَّفير

semicartilaginous جُزْئِيُّ التَّغَضْرُف

semicircular هِلاَلِيّ

semicircular line of Douglas خَطُّ دوغلاس الهِلاَلِيّ

semicircular line of frontal bone (linea temporalis ossis frontalis) الخَطُّ الهِلاَلِيُّ للعَظْمِ الجَبْهِيّ (الخَطُّ الصُّدْغِيُّ لِلْعَظْمِ الجَبْهِيّ)

semicircular plane of frontal bone (facies temporalis ossis frontalis) السَّطْحُ الهِلالِيُّ للعَظْمِ الجَبْهِيّ (السَّطْحُ الصُّدْغِيُّ لِلعَظْمِ الجَبْهِيّ)

semicircular plane of parietal bone السَّطْحُ الهِلاَلِيُّ للعَظْمِ الجِدارِيّ

semicircular plane of squama temporalis السَّطْحُ الهِلاَلِيُّ للصَّدَفَةِ الصُّدْغِيَّة

semicrista عُرْفٌ جُزْئِيّ

semidecussation تَصالُبٌ نِصْفِيّ

semilunar هِلاَلِيّ

semilunar bone (os lunatum TA) العَظْمُ الهِلاَلِيّ

semilunar cusp الشُّرْفَةُ الهِلاَلِيَّة

semilunar fascia (aponeurosis musculi bicipitis brachii) اللِّفافَةُ الهِلاَلِيَّة (سِفاقُ العَضَلَةِ ذاتِ الرَّأْسَين العَضُدِيَّة)

semilunar fold of conjunctiva الطَّيَّةُ الهِلاَلِيَّةُ للمُلْتَحِمَة

semilunar fold of transversalis fascia الطَّيَّةُ الهِلاَلِيَّةُ لِلْفافَةِ المُسْتَعْرِضَة

semilunar fossa of ulna (incisura trochlearis ulnae) الحُفْرَةُ الهِلاَلِيَّةُ للزَّنْد (الثُّلْمَةُ البَكَرِيَّةُ للزَّنْد)

semilunar incisure (incisura scapulae) الثُّلْمَةُ الهِلاَلِيَّة (ثُلْمَةُ الكَتِف)

semilunar incisure of mandible الثُّلْمَةُ الهِلاَلِيَّةُ للفَكِّ السُّفْلِيّ (ثُلْمَةُ الفَكِّ السُّفْلِيّ)

semilunar incisure of radius (incisura ulnaris radii) الثُّلْمَةُ الهِلاَلِيَّةُ للكُعْبُرَة (الثُّلْمَةُ الزَّنْدِيَّةُ لِلكُعْبُرَة)

semilunar incisure of scapula الثُّلْمَةُ الهِلاَلِيَّةُ للكَتِف

semilunar incisure of sternum (incisura clavicularis sterni) الثُّلْمَةُ الهِلاَلِيَّةُ للقَصّ (الثُّلْمَةُ التَّرْقُوِيَّةُ لِلقَصّ)

semilunar incisure of tibia (incisura fibularis tibiae) الثُّلْمَةُ الهِلاَلِيَّةُ للظُّنْبوب (الثُّلْمَةُ الشَّظَوِيَّةُ لِلظُّنْبوب)

semilunar incisure of ulna (incisura trochlearis ulnae) الثُّلْمَةُ الهِلاَلِيَّةُ للزَّنْد (الثُّلْمَةُ البَكَرِيَّةُ لِلزَّنْد)

semilunar line الخَطُّ الهِلاَلِيّ

semilunar notch of mandible الثُّلْمَةُ الهِلاَلِيَّةُ للفَكِّ السُّفْلِيّ

semilunar notch of scapula الثُّلْمَةُ الهِلاَلِيَّةُ لعَظْمِ الكَتِف

semilunar opening of ethmoid bone (hiatus semilunaris) الفُتْحَةُ الهِلالِيَّةُ للعَظْمِ الغِرْبالِيّ (الفُرْجَةُ الهِلاَلِيَّة)

semilunar sulcus of radius التَّلَمُ الهِلاَلِيُّ الكُعْبُرِيّ

semilunar valve صِمامٌ هِلاَلِيّ

semilunare TA (os lunatum TA) **العَظْمُ الهِلاَلِيّ**

semimembranous **غِشائِيَّةُ النِّصْف** (عضلة)

semimembranous muscle العَضَلَةُ الغِشائِيَّةُ النِّصْف

seminal مَنَوِيّ

seminal canal القَناةُ المَنَوِيَّة

seminal capsule (vesicula seminalis) المِحْفَظَةُ المَنَوِيَّة (الحُوَيْصَلَةُ المَنَوِيَّة)

seminal colliculus الأُكَيْمَةُ المَنَوِيَّة (في الإحليل)

seminal crest (colliculus seminalis) العُرْفُ المَنَوِيّ (الأُكَيْمَةُ المَنَوِيَّة)

seminal fluid السَّائِلُ المَنَوِيّ

seminal hillock (colliculus seminalis) البُروزُ المَنَوِيّ (الأُكَيْمَةُ المَنَوِيَّة)

seminal lake البُحَيرَةُ المَنَوِيَّة

seminal tract السَّبيلُ المَنَوِيّ

seminal vesicle الحُوَيْصَلَةُ المَنَوِيَّة

seminiferous **ناقِلُ المَنِيّ**

semiorbicular (semicircular) **هِلاَلِيّ**

semioval **بَيضاوِيّ**

semioval center المَرْكَزُ البَيضاوِيّ

semipenniform **نِصْفِيَّةُ الوَتَر** (عضلة)

semispinal muscle **العَضَلَةُ الشَّوْكِيَّةُ النِّصْفِيَّة**

semispinal muscle of head العَضَلَةُ الشَّوْكِيَّةُ النِّصْفِيَّة

للرّأس
semispinal muscle of neck العَضَلَةُ الشَّوْكِيَّةُ النِّصْفِيَّةُ للرَّقَبَة
semispinal muscle of thorax العَضَلَةُ الشَّوْكِيَّةُ النِّصْفِيَّةُ للصَّدْر
semisulcus **تَلَمٌ نِصْفِيّ**
semitendinous **وَتَرِيَّةُ النِّصْف** (عضلة)
semitendinous muscle العَضَلَةُ الوَتَرِيَّةُ النِّصْف
sense **حِسّ؛ حاسَّة**
sense organs أَعْضاءُ الحَواسّ
sensorial **مَحَسِّيّ**
sensorimotor **حِسِّيٌّ حَرَكِيّ**
sensorimotor area الباحَةُ الحِسِّيَّةُ الحَرَكِيَّة
sensorimotor cortex القِشْرَةُ الحِسِّيَّةُ الحَرَكِيَّة
sensorium **مَحَسّ** [ج: مَحاسّ] (1. مركز عصبي حسي 2. مركز الإحساس بالذات)
sensory **حِسِّيّ**
sensory apparatus (organa sensuum) أَجْهِزَةُ الحِسّ (أَعْضاءُ الحِسّ)
sensory area بَاحَةٌ حِسِّيَّة
sensory center مَرْكَزٌ حِسِّيّ
sensory circle دائِرَةٌ حِسِّيَّة
sensory cortex القِشْرَةُ الحِسِّيَّة
sensory nerve عَصَبٌ حِسِّيّ
sensory neuron عَصَبُونٌ حِسِّيّ
sensory nucleus نَواةٌ حِسِّيَّة
sensory receptor مُسْتَقْبِلَةٌ حِسِّيَّة
sensory region ناحِيَةٌ حِسِّيَّة
sensory root of ciliary ganglion الجَذْرُ الحِسِّيُّ للعُقْدَةِ الهَدَبِيَّة
sensory root of spinal nerve الجَذْرُ الحِسِيُّ للعَصَبِ النُّخاعِيّ
sensory root of trigeminal nerve الجَذْرُ الحِسِّيُّ للعَصَبِ الثُّلاثِيِّ التَّوائِم
sensory system الجِهازُ الحِسِّيّ
sensory tract سَبِيلٌ حِسِّيّ

sentinel **خافِرَة**
sentinel node عُقْدَةٌ خافِرَة
sepaloid **شَبِيهُ الكَأْس**
septa [sing. septum] **حَواجِز** [ف: حاجِز]
septa interalveolaria mandibulae TA الحَواجِزُ بَينَ أَسْناخِ الفَكِّ السُّفلي
septa interalveolaria maxillae TA الحَواجِزُ بَينَ أَسْناخِ الفَكِّ العُلْوِي
septa of testis الحَواجِزُ الخُصْوِيَّة
septal **حاجِزِيّ**
septal area بَاحَةٌ حاجِزِيَّة
septal cartilage الغُضْروفُ الحاجِزِيّ
septal cartilage of nose غُضْروفُ الحَاجِزِ الأَنْفِيِّ؛ **غُضْروفُ الوَتيرَة**
septal gingiva اللِّثَةُ الحاجِزِيَّة
septal nuclei النَّوَى الحاجِزِيَّة
septal space حَيِّزٌ حاجِزِيّ [أسنان]
septate **مُحَوْجَز**
septation **1. تَحَوْجُز 2. حاجِز**
septiform **حاجِزِيُّ الشَّكْل**
septile **حاجِزِيّ**
septo- سابقة بمعنى **حاجِزِيّ**
septomarginal **هامِشِيٌّ حاجِزِيّ**
septomarginal fasciculus الحُزْمَةُ الحاجِزِيَّةُ الهامِشِيَّة
septomarginal tract السَّبِيلُ الحاجِزِيُّ الهامِشِيّ
septonasal متعلق **بحاجز الأَنْف؛ وَتيري**
septula [sing. septulum] **حُوَيْجِزات** [ف: حُوَيْجِز]
septula testis TA حُوَيجِزَاتُ الخُصْيَة
septulum [pl. septula] **حُوَيْجِز** [ج: حُوَيْجِزات]
septum TA [pl. septa] **حَاجِز** [ج: حَواجِز]
septum alveoli الحاجِزُ السِّنْخِيّ
septum atriorum cordis الحَاجِزُ بَينَ الأُذَينَين
septum atrioventriculare cordis TA الحَاجِزُ الأُذَينِيُّ البُطَينِيُّ القَلْبِيّ
septum auricularum الحَاجِزُ بَينَ الأُذَينَين
septum bulbi urethrae حاجِزُ بَصَلَةِ الإِحْليل

الخَلْفِيُّ بَينَ العَضَلاَتِ الشَّظَوِيَّةِ

septum interradiculare الحَاجِزُ بَينَ الجُذور (السِّنِّيَّة)

septum interventriculare cordis TA الحَاجِزُ بَينَ البُطَينَين

septum linguale TA الحاجِزُ اللِّسانِيّ

septum lucidum TA الحَاجِزُ الشَّفَّاف (في الدماغ)

septum medianum dorsale الحَاجِزُ النَّاصِفُ الظَّهْرانِيّ (للنخاع)

septum medianum posterius TA الحَاجِزُ النَّاصِفُ الخَلْفِيّ (للنخاع)

septum mediastinale الحَاجِزُ المَنْصِفِيّ

septum musculare ventriculorum cordis الحَاجِزُ العَضَلِيُّ بَينَ البُطَينَين

septum nasi TA الحَاجِزُ الأَنْفِيّ

septum nasi osseum TA الحَاجِزُ العَظْمِيُّ للأَنْف، الوَتيرَةُ العَظْمِيَّة

septum of auditory tube حاجِزُ النَّفير

septum of frontal sinuses الحَاجِزُ بَيْنَ الجَيبَين الجَبْهِيَّين

septum of glans penis الحَاجِزُ الحَشَفِيّ

septum of musculotubal canal حاجِزُ القَناة العَضَلِيَّة النَّفيرِيَّة

septum of scrotum الحَاجِزُ الصَّفَنِيّ

septum of sphenoidal sinuses الحَاجِزُ بَينَ الجَيبَين الوَتِدِيَّين

septum of tongue (septum TA linguae) الحَاجِزُ اللِّسانِيّ

septum of ventricles of heart الحَاجِزُ بَينَ البُطَينَين

septum orbitale TA الحَاجِزُ الحَجَاجِيّ

septum pellucidum TA الحَاجِزُ الشَّفَّاف (في الدماغ)

septum penis TA الحَاجِزُ القَضيبِيّ

septum precommissurale TA الحَاجِزُ أمامَ الصِّوار (في الدماغ)

septum rectovaginale TA الحَاجِزُ المُسْتَقيمِيُّ المَهْبِلِيّ

septum rectovesicale TA الحَاجِزُ المُسْتَقيمِيُّ المَثانِيّ

septum canalis musculotubarii TA حاجِزُ النَّفَقِ النَّفيرِيِّ العَضَلِيّ

septum cartilagineum nasi الحَاجِزُ الغُضْروفِيُّ للأَنْف

septum cervicale intermedium TA الحَاجِزُ الرَّقَبِيُّ المُتَوَسِّط

septum clitoridis الحَاجِزُ البَظْرِيّ

septum corporum cavernosorum clitoridis TA

حاجِزُ الجِسْمِ الكَهْفِيِّ للبَظْر

septum femorale (Cloqueti), septum femorale TA

الحَاجِزُ الفَخِذِيّ (لكلوكه)

septum glandis penis TA الحَاجِزُ الحَشَفِيّ

septum interatriale cordis TA الحَاجِزُ بَينَ الأُذَينَين

septum intermusculare anterius cruris الحَاجِزُ الأَمَامِيُّ بَينَ عَضَلاَتِ السَّاقِ

septum intermusculare anterius fibulare الحَاجِزُ الأَمَامِيُّ بَينَ العَضَلاَتِ الشَّظَوِيَّةِ

septum intermusculare brachii laterale TA

الحَاجِزُ الوَحْشِيُّ بَينَ عَضَلاَتِ العَضُدِ

septum intermusculare brachii mediale TA

الحَاجِزُ الإِنْسِيُّ بَينَ عَضَلاَتِ العَضُدِ

septum intermusculare cruris anterius TA الحَاجِزُ الأَمَامِيُّ بَينَ عَضَلاَتِ السَّاقِ

septum intermusculare cruris posterius TA

الحَاجِزُ الخَلْفِيُّ بَينَ عَضَلاَتِ السَّاقِ

septum intermusculare femoris laterale TA

الحَاجِزُ الوَحْشِيُّ بَينَ عَضَلاَتِ الفَخِذِ

septum intermusculare femoris mediale TA

الحَاجِزُ الإِنْسِيُّ بَينَ عَضَلاَتِ الفَخِذِ

septum intermusculare humeri laterale الحَاجِزُ الوَحْشِيُّ بَينَ عَضَلاَتِ العَضُدِ

septum intermusculare humeri mediale الحَاجِزُ الإِنْسِيُّ بَينَ عَضَلاَتِ العَضُدِ

septum intermusculare posterius cruris الحَاجِزُ الخَلْفِيُّ بَينَ عَضَلاَتِ السَّاقِ

septum intermusculare posterius fibulare الحَاجِزُ

septum sinuum frontalium الحَاجِزُ بَينَ الجَيبَينِ الجَبْهِيَّين
septum sinuum sphenoidalium TA الحَاجِزُ بَينَ الجَيبَين الوَتِدِيَّين
septum ventriculorum cordis الحَاجِزُ بَينَ البُطَينَين
sera [sing. serum] **مُصُول** [ف: مَصْل]
sero- سابقة بمعنى **مَصْلِيّ**
seromembranous **مَصْلِيٌّ غِشائِيّ**
seromucoid (seromucous) **مَصْلِيٌّ مُخاطِيّ**
seromucus **مُصَاط؛ مُخاطٌ مَصْلِيّ**
seromuscular متعلق **بالطبقتين المَصْلِيَّةِ والعَضَلِيَّةِ** (للأمْعَاء)
serosa 1. **المَصْلِيَّة** [ج: المَصْلِيّات] 2. **المَشيماء**
serosal 1. **مَصْلِيّ؛ متعلِّق بالمَصْلِيَّة** 2. متعلق **بالمَشيماء**
serosal fold طيَّةٌ مَصْلِيَّة
serosynovial **مَصْلِيٌّ زَليلِيّ**
serous **مَصْلِيّ**
serous canal (lymphatic capillary) قَناةٌ مَصْلِيَّة (شُعَيرَةٌ لِمفِيَّة)
serous cavity جَوفٌ مَصْلِيّ
serous coat (tunica serosa) الغِلالَةُ المَصْلِيَّة
serous fold طَيَّةٌ مَصْلِيَّة
serous ligament رِباطٌ مَصْلِيّ
serous membrane (tunica mucosa) غِشاءٌ مَصْلِيّ (الغِلالَةُ المَصْلِيَّةُ)
serous tunic الغِلالَةُ المَصْلِيَّة
serrated **مِنْشارِيّ؛ مُشَرْشَر**
serrated suture دَرْزٌ مُشَرْشَر
serration **تَشَرْشُر**
serratus (serrated) **مِنْشارِيّ، مُشَرْشَر**
serum **مَصْل**
sesamoid **سِمْسِمانِيّ** (عظم صغير)
sesamoid cartilage of larynx غُضْروفُ الحَنْجَرَةِ السِّمْسِمانِيُّ
sesamoid cartilage of vocal ligament الغُضْروفُ السِّمْسِمانِيُّ للرِّباطِ الصَّوتِي
sessile **لَاطِئ**
sessile hydatid (appendix testis) كِيْسَةٌ عُدارِيَّةٌ لَاطِئَة (زائِدَةُ الخُصْيَة)
sessile receptor مُسْتَقْبِلَةٌ لَاطِئَة
seta (bristle) [pl. setae] **هُلْبَة** (الهُلْبُ: ماغلظ وصلب من الشعر) [ج: هُلَب]
setae [sing. seta] **هُلَب** [ف: هُلْبَة]
setaceous **هُلْبِيُّ الشَّكْل**
setiferous **أَهْلَب**
setula **هُلَيْبَة** (بنية شعرية دقيقة)
seventh nerve (nervus facialis) **العَصَبُ السَّابِع** (العَصَبُ الوَجْهِيّ)
sex **جِنْس؛ تَناسُل**
sex organ عُضْوٌ تَناسُلِيّ
sex-behavior center مَرْكَزُ السُّلوكِ الجِنْسِي
shadow nucleus **نواةٌ ظِلِّيَّة**
shaft **جَذْل**
shaft of humerus (corpus humeri) جَذْلُ العَضُد (جِسْمُ العَضُد)
shaft of metacarpal bone (corpus ossis metacarpalis) جَذْلُ العَظْمِ السِّنْعِيّ (جِسْمُ العَظم السِّنْعِيّ)
shaft of metatarsal bone (corpus ossis metatarsalis) جَذْلُ العَظْمِ المِشْطِيّ (جِسْمُ العَظْمِ المِشْطِيّ)
shaft of penis (corpus penis) جَذْلُ القَضيب (جِسْمُ القَضيب)
shaft of phalanx of fingers (corpus phalangis digitorum manus) جَذْلُ سُلامَى إِصْبَعِ اليَد (جِسْمُ سُلامَى إِصْبَعِ اليَد)
shaft of phalanx of toes (corpus phalangis digitorum pedis) جَذْلُ سُلامَى إِصْبَعِ القَدَم (جِسْمُ سُلامَى إِصْبَعِ القَدَم)
shaft of radius (corpus radii) جَذْلُ الكُعْبُرَة (جِسْمُ الكُعْبُرَة)
shaft of rib (corpus costae) جَذْلُ الضِّلْع (جِسْمُ الضِّلْع)
shaft of tibia (corpus tibiae) جَذْلُ الظُّنْبوب (جِسْمُ الظُّنْبوب)
shaft of ulna (corpus ulnae) جَذْلُ الزَّنْد (جِسْمُ الزَّنْد)
shallow **ضَحْل**
shallow cavity تَجْويفٌ ضَحْل
sharp **حادّ**

sharp dissection تَشْرِيحٌ حادّ
sharp line خَطٌّ حادّ
shearing cusp **شُرْفَةٌ قاصَّة** [أسنان]
sheath **غِمْد**
sheath of eyeball (vagina bulbi) غِمْدُ المُقْلَة
sheath of Henle (connective tissue sheath of Henle) غِمْدُ هِنْلِي (الغِمْدُ النَّسيجِيُّ الضَّامُّ لهنلي)
sheath of Hertwig (root sheath) غِمْدُ هيرتْوِيغ (غِمْدُ الجَذْر)
sheath of Key and Retzius (endoneurium) غِمْدُ كاي وَرِيتزْيُوس (غِمْدُ اللِّيفِ العَصَبِيّ)
sheath of plantar tendon of long peroneal muscle غِمْدُ الوَتَرِ الأَخْمَصِيِّ للعَضَلَةِ الشَّظَوِيَّةِ الطَّويلَه
sheath of rectus abdominis muscle غِمْدُ العَضَلَةِ المُسْتَقيمَةِ البَطْنِيَّه
sheath of Schwann (neurilemma) غِمْدُ شفان (غِمْدُ اللِّيفِ العَصبِيّ)
sheath of styloid process غِمْدُ النَّاتِيءِ الإِبْرِيّ
sheath of optic nerve غِمْدُ العَصَبِ البَصَرِيّ
sheathing **مُغَمَّد؛ غِمْدِيّ**
sheathing canal النَّفَقُ الغِمْدِيّ
shin bone (tibia), **shinbone** **الظُّنْبوب**
shock organ **عُضْوُ الصَّدْمَة**
short **قَصير**
short bone عَظْمٌ قَصير
short crus of incus السَّاقُ القَصيرَةُ للسَّنْدانِ
short gyri of insula التَّلافيفُ القَصيرَةُ للجَزيرَة
short head of biceps brachii muscle الرَّأْسُ القَصيرُ للعَضَلَةِ ذاتِ الرَّأْسَينِ العَضُدِيَّة
short head of biceps femoris muscle الرَّأْسُ القَصيرُ للعَضَلَةِ ذاتِ الرَّأْسَينِ الفَخِذِيَّة
short head of biceps flexor cruris muscle (caput breve musculi bicipitis femoris) الرَّأْسُ القَصيرُ للعَضَلَةِ ذاتِ الرَّأْسَينِ المُثْنِيَةِ للفَخِذ (الرَّأْسُ القَصيرُ لِلعَضَلَةِ ذاتِ الرَّأْسَينِ الفَخذيَّة)
short head of biceps flexor cubiti muscle (caput breve musculi bicipitis brachii) الرَّأْسُ القَصيرُ للعَضَلَةِ ذاتِ الرَّأْسَينِ المُثْنِيَةِ للمِرْفَق (الرَّأْسُ القَصيرُ لِلعَضَلَةِ ذاتِ الرَّأْسَينِ العَضُدِيَّة)
short head of coracoradialis muscle (caput breve musculi bicipitis brachii) الرَّأْسُ القَصيرُ للعَضَلَةِ الغُرابِيَّةِ الكُعْبُرِيَّة (الرَّأْسُ القَصيرُ بلعَضَلَةِ ذاتِ الرَّأْسَينِ العَضُدِيَّة)
short head of triceps brachii muscle (caput mediale musculi tricipitis radii) الرَّأْسُ القَصيرُ للعَضَلَةِ الثُّلاثِيَّةِ الرُّؤوسِ العَضُدِيَّه (الرَّأْسُ الإِنسِيُّ لِعَضلَةِ الثُّلاثِيَّةِ الرُّؤوسِ العَضُدِيَّة)
short head of triceps extensor cubiti muscle الرَّأْسُ القَصيرُ للعَضَلَةِ الثُّلاثِيهِ الرُّؤوسِ الباسِطَهِ للمِرْفَق
short head of triceps femoris muscle (musculus adductor brevis) الرَّأْسُ القَصيرُ للعَضَلَةِ الثُّلاثِيَّةِ الرُّؤوسِ الفَخِذِيَّة (العَضَلَةُ المُقَرِّبَةُ الصَّغيرَة)
short lateral ligament الرِّباطُ الوَحْشِيُّ القَصير
short plantar ligament (ligamentum calcaneocuboideum plantare) الرِّباطُ الأَخْمَصِيُّ القَصِيرُ (الرِّباطُ العَقِبِيُّ النَّرْدِيُّ الأَخْمَصِيّ)
short root of ciliary ganglion الجَذْرُ القَصيرُ للعُقْدَةِ الهَدَبِيَّة
short-wave infrared تَحْتَ الحَمْراءِ القَصيرَةُ المَوجات
shoulder **كَتِف**
shoulder blade (scapula) لَوحُ الكَتِف (عَظْمُ الكَتِف)
shoulder girdle الحِزامُ الكَتِفِيّ
shoulder joint (articulatio humeri) مَفْصِلُ الكَتِف (مَفْصِلُ العَضُد)
Shrapnell's membrane (pars flaccida membranae tympani) **غِشاءُ شرابْنيل** (الجُزْءُ الرَّخْوُ مِنَ الغِشاءِ الطَّبْلِيّ)
shreds **شَرائِد** (أشرطة طويلة ورفيعة)
shunt **تَحْوِيلَة**
sial- سابقة بمعنى **لُعاب**
sialaden **غُدَّةٌ لُعابِيَّة**
sibling **شَقيق**
Sibson's aponeurosis (membrana suprapleuralis TA) **سِفاقُ سِبسون** (الغشاءُ فَوقَ الجَنَبَة)

Sibson's fascia (membrana suprapleuralis) لِفافَةُ سيبسون (الغِشاءُ فَوقَ الجَنْبَة)

Sibson's furrow تَلَمُ سِيبْسون (الحافة السفلية لِلعضلة الصدرية الكبيرة)

Sibson's groove تَلَمُ سيبسون (تَلَمُ العَضَلَةِ الصَّدْرِيَّةِ الكَبيرَة)

Sibson's vestibule (vestibule of aorta) دِهْليزُ سيبسون (الدِّهْليزُ الأَبْهَرِيّ)

side جانِب

Siemerling's nucleus نَواةُ سيمرلينْغ (للعصب المحرك للعين)

sigma angle زاوِيَةُ سِغْما (في الجُمْجُمَة)

sigmoid السِّينِيّ (جزء من القولون)

sigmoid cavity of radius (incisura ulnaris radii) الجَوفُ السِّينِيُّ لِلكُعْبُرَة (الثُّلْمَةُ الزَّنْدِيَّةُ لِلكُعْبُرَة)

sigmoid flexure of colon الثَّنِيَّةُ السِّينِيَّةُ لِلقَوْلُون

sigmoid fossa (sulcus sinus transversi) الحُفْرَةُ السِّينِيَّة (تَلَمُ الجَيبِ المُسْتَعْرِض)

sigmoid fossa of temporal bone (sulcus sinus sigmoidei ossis temporalis) الحُفْرَةُ السِّينِيَّةُ للعَظْمِ الصُّدْغِيّ (تَلَمُ الجَيبِ السِّينِيِّ لِلعَظْمِ الصُّدْغِيّ)

sigmoid fossa of ulna (incisura trochlearis ulna) الحُفْرَةُ السِّينِيَّةُ للزَّنْد (الثُّلْمَةُ البَكَرِيَّةُ للزَّنْد)

sigmoid groove of temporal bone تَلَمُ الجَيبِ السِّينِيّ للعَظْمِ الصُّدْغِيّ

sigmoid incisure of mandible الثُّلْمَةُ السِّينِيَّةُ للفَكِّ السُّفْلِيّ

sigmoid incisure of ulna (incisura trochlearis ulnae) الثُّلْمَةُ السِّينِيَّةُ للزَّنْد (الثُّلْمَةُ البَكَرِيَّةُ لِزَّنْد)

sigmoid notch الثُّلْمَةُ السِّينِيَّةُ (في الفك السفلي)

signet ring (ring form) شَكْلٌ حَلَقِيّ

silent صامِت

silent area باحَةٌ صامِتَة

siliqua أُتَيْبَة (في الدماغ)

siliqua olivae أُتَيْبَةُ الزَّيتونة (في الدماغ)

siliquose أُتَيْبِيّ

simple بَسيط

simple articulation, simple joint مَفْصِلٌ بَسيط

simple membranous crus of semicircular duct السَّاقُ الغِشائِيَّةُ البَسيطَةُ للنَّفَقِ الهِلالِيّ

sincipital هامِيّ

sinciput TA الهامَة

sinew وَتَرٌ عَضَلِيّ

singer's nodule عُقَيْدَةُ المُغَنِّين

sinister TA أيسر

sinistrad بِاتِّجاهِ الأَيْسَر

sinistral يَسارِيّ

sino- سابقة بمعنى **الجَيْب**

sinoatrial جَيْبِيٌّ أُذَيْنِيّ

sinoatrial bundle الحُزْمَةُ الجَيبِيَّةُ الأُذَيْنِيَّة

sinoatrial node العُقْدَةُ الجَيْبِيَّةُ الأُذَيْنِيَّة

sinopulmonary رِئَوِيٌّ جَيبِيّ

sinospiral جَيبِيٌّ مِغْزَلِيّ

sinospiral system الجِهازُ الجَيبِيُّ المِغْزَلِيّ

sinovaginal bulb بَصَلَةُ جَيبِ المَهْبِل (بَصَلَةُ دِهْليزِ المَهْبِل)

sinu-vertebral nerve (ramus meningeus nervosum spinalium) العَصَبُ الجَيْبِيُّ الفِقْرِيّ (الفَرْعُ السِّحائِيُّ لِلعَصَبِ النُّخاعِيّ)

sinus TA [pl. sinus] جَيْب؛ جُيوب

sinus anales TA الجُيوبُ الشَّرْجِيَّة

sinus anteriores TA الجُيوبُ الأَمامِيَّة (الغربالية)

sinus aortae TA الجَيبُ الأَبْهَرِيّ

sinus caroticus TA الجَيبُ السُّباتِيّ

sinus cavernosus TA الجَيبُ الكَهْفِيّ

sinus circularis الجَيبُ الدَّائِرِيّ

sinus coronarius الجَيبُ التَّاجِيّ

sinus dura matris جُيوبُ الأُمِّ الجافِيَة

sinus epididymidis جَيبُ بَرْبَخِيّ

sinus ethmoidalis جَيبٌ غِرْبالِيّ

sinus frontalis جَيبٌ جَبْهِيّ

sinus frontalis osseus TA جَيبٌ جَبْهِيٌّ عَظْمِيّ

sinus ganglion TA العُقْدَةُ الجَيبِيَّة

sinus intercavernosi TA الجُيوبُ بَينَ الكَهْفِيَّة

sinus lactiferi TA الجُيوبُ النَّاقِلَةِ لِلَّبَن

sinus lienis TA جُيُوبٌ طِحالِيَّة
sinus maxillaris TA جَيبُ الفَكِّ العُلْوِيّ
sinus nerve (ramus sinus carotici nervi glossopharyngei) العَصَبُ الجَيبِيّ (الفَرْعُ الجَيبِيُّ السُّباتِيُّ لِلعَصَبِ اللِّسانِيِّ البُلْعومِيّ)
sinus node العُقْدَةُ الجَيبِيَّة
sinus obliquus pericardii TA الجَيبُ المائِلُ التَّأَمُورِيّ
sinus occipitalis TA جَيبٌ قَذالِيّ
sinus paranasales الجُيوبُ المُجاوِرَةُ للأَنْف
sinus petrosus inferior TA جَيبٌ صَخْرِيٌّ سُفْلِيّ
sinus petrosus superior TA جَيبٌ صَخْرِيٌّ عُلْوِيّ
sinus plate (urethral plate) الصَّفيحَةُ الجَيبِيَّة (الصَّفيحَة الإحْليلِيَّة)
sinus posterior cavi tympani TA الجَيبُ الخَلْفِيُّ للجَوفِ الطَّبْلِيّ
sinus posteriores TA الجُيوبُ الخَلْفِيَّة
sinus prostaticus TA الجَيبُ البروستاتِيّ
sinus rectus TA الجَيبُ المُسْتَقيم
sinus renalis TA الجَيبُ الكُلْوِيّ
sinus sagittalis inferior TA الجَيبُ السَّهْمِيُّ السُّفْلِيّ
sinus sagittalis superior TA الجَيبُ السَّهْمِيُّ العُلْوِيّ
sinus sigmoideus TA الجَيبُ السِّينِيّ
sinus sphenoidalis TA الجَيبُ الوَتَدِيّ
sinus sphenoidalis osseus TA الجَيبُ الوَتَدِيُّ العَظْمِيّ
sinus splenicus TA الجَيبُ الطِّحالِيّ
sinus tarsi الجَيبُ الكاحِلِيّ
sinus transversus durae matris TA الجَيبُ المُسْتَعْرِضُ للأُمِّ الجافِيَة
sinus transversus pericardii TA الجَيبُ المُسْتَعْرِضُ للتَّأَمُور
sinus trunci pulmonalis TA جَيبُ الجِذْعِ الرِّئَوِيّ
sinus tympani جَيبٌ طَبْلِيّ



sinuses venosus الجيوب الوريدية في الدماغ

sinus unguis TA جَيبٌ ظُفرِيّ
sinus urogenitalis TA الجَيبُ البَولِيُّ التّناسُلِيّ
sinus venarum cavarum TA جَيبُ الوَرِيدِ الكَهفِيّ
sinus venosus TA الجَيبُ الوَرِيدِيّ
sinus venosus sclerae TA الجُيوبُ الوَرِيدِيَّةُ للصُّلْبَة
sinusal **جَيبِيّ**
sinusoidal **شِبْهُ جَيبِيّ ؛ جَيْبانِيّ**
sinusoidal circulation دَوَرانٌ جَيْبانِيّ
site **مَوْضِع ؛ مَقَرّ**
sitting **قُعودِيّ ؛ جُلُوسِيّ**
sitting length الطُّولُ القُعودِيّ
sitting suprasternal height الطُّوْلُ القُعودِيُّ فَوقَ القَصِّيّ
sitting vertex height الطُّوْلُ القُعودِيُّ القِمِّيّ
situation **وَضْع**
situs **مَوْضِع**
sixth nerve (nervus abducens) **العَصَبُ السَّادِس** (العَصَبُ المُبْعِد)
sixth ventricle **البُطَينُ السَّادِس**
skeletal **هَيكَلِيّ**
skeletogenous layer **الطَّبَقَةُ المُوَلِّدَةُ للهَيكَل**
skeleton **هَيكَل**
skeleton membri superioris liberi الهَيكَلُ الحُرُّ للطَّرَفِ العُلْوِيّ
skeleton of thorax هَيكَلُ الصَّدْر
skeletopia (skeletopy) **تَوضِيعٌ هَيكَلِيّ**
skew **تَجانُف**
skull **جُمْجُمَة**
skull cap (calvaria) قَلَنْسُوَةُ الجُمْجُمَة (القُبَّة)
slipping **مُنْزَلِق**
slipping rib ضِلْعٌ مُنْزَلِقَة
slit **شَقّ ؛ فَلْعَة**
slit membrane غِشاءُ الشُّقوق
small **صَغير**
small finger الخِنْصَر
small intestine المِعَى الدَّقِيق
small process of Soemmering (tuberculum marginale ossis zygomatici) النَّاتِئُ الصَّغيرُ لسُومرينغ (الحُدَيبَةُ الهامِشِيَّةُ لِلعَظْمِ الوَجْنِيّ)
small trochanter المَدْوَرُ الصَّغير
small vein of heart الوَرِيدُ القَلْبِيُّ الصَّغير
small wing of sphenoid bone الجَناحُ الصَّغيرُ للعَظْمِ الوَتَدِيّ
smegma **لَخَن**
smell **شَمّ ؛ رائِحَة**
smell brain (rhinencephalon) الدِّماغُ الشَّمِّيّ (الدِّماغُ المُعَيَّنِيّ)
smooth **أَمْلَس ، مَلْساء**
smooth muscle عَضَلَةٌ مَلْساء
smooth surface سَطْحٌ أَمْلَس
sneezing center **مَرْكَزُ العُطاس**
socia **لَحِيقَة**
socia parotidis لَحِيقَةٌ نَكَفِيَّة
socket **سِنْخُ السِّنّ ؛ مَرْتَجُ السِّنّ**
socket joint of tooth المَفصِلُ السِّنْخِيُّ للسِّنّ (مَرْتَجُ السِّنّ)
Soemmering's gray substance **مادَّةُ سوميرينغ السِّنْجابِيَّة**
soft **رَخْو ؛ لَيِّن**
soft palate الحَنَكُ الرَّخْو
soft teeth أَسْنانٌ لَيِّنَة
soft tissue نَسِيجٌ رَخْو
solar **شَمْسِيّ**
solar plexus (celiac plexus) الضَّفِيرَةُ الشَّمْسِيَّة (الضَّفِيرَةُ البَطْنِيَّة)
sole **أَخْمَص ؛ نَعْل**
sole plate الصَّفِيحَةُ النَّعْلِيَّة
soleal **أَخْمَصِيّ**
soleal line of tibia الخَطُّ النَّعْلِيُّ الظُّنْبُوبِيّ
soleus muscle **العَضَلَةُ النَّعْلِيَّة**
solid **صَلْد ؛ صُلْب**
solid angle الزَّاوِيَةُ الصَّلْدَة (بَينَ الأَقْنِيَةِ الهِلالِيَّةِ الثَّلاثَة)



the skull الجمجمة

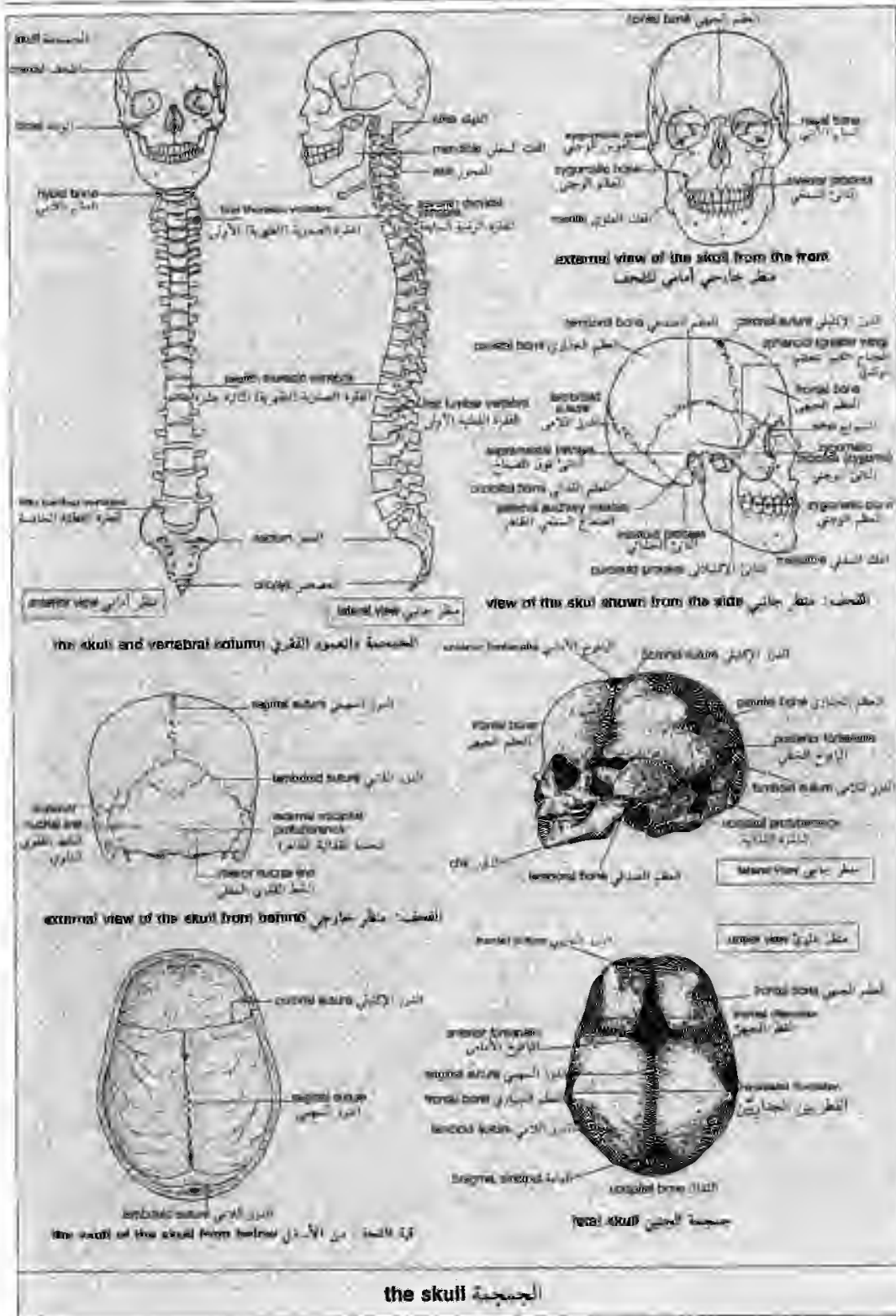

solid bone (substantia compacta ossium) عَظْمٌ صُلْب (المادّةُ العَظْمِيَّةُ المُكْتَنِزَة)

solitary **مُفْرَد**

solitary bundle (tractus solitarius medullae) الحُزْمَةُ المُفْرَدَةُ (السَّبيلُ المُفْرَدُ للنُّخاع)

solitary fasciculus (tractus solitarius medullae oblongatae) الحُزْمَةُ المُنْفَرِدَة (السَّبيلُ المُنْفَرِدُ البَصَلِيّ)

solitary tract of medulla oblongata السَّبيلُ المُفْرَدُ للبَصَلَة

solum **قَعْر**

solum tympani قَعْرُ الطَّبْلَة

soma **جَسَدٌ** [ج: أجساد]

somal, somatic **جَسَدِيّ**

somatic layer (somatopleure) الطَّبَقَةُ الجَسَدِيَّة (الجَنْبَةُ الجَسَدِيَّة) (في الجنين)

somatic motor column العَمودُ الحَرَكِيُّ الجَسَدِيُّ

somatic nerve عَصَبٌ جَسَدِيّ

somatic nucleus (macronucleus) نَواةٌ جَسَدِيَّة (نَواةٌ كِبْرَوِيَّة)

somatic sensory area بَاحَةُ الإِحْسَاسِ بالجَسَد

somatic sensory column العَمودُ الحِسِّيُّ الجَسَدِيُّ

somatico سابقة بمعنى **الجَسَد**

somaticosplanchnic, somaticovisceral **جَسَدِيٌّ حَشَوِيّ**

somato- سابقة بمعنى **الجَسَد**

somatology **عِلْمُ الجَسَدِيَّات**

somatometry **قِياسُ الجَسَد**

somatosensory **حِسِّيٌّ جَسَدِيّ؛** متعلِّقٌ **بالإِحْسَاسِ بالجَسَد**

somatosensory area بَاحَةُ الإِحْسَاسِ بالجَسَد

somatosensory center مَرْكَزٌ حِسِّيٌّ جَسَدِيّ

somatosensory cortex القِشْرَةُ الحِسِّيَّةُ الجَسَدِيَّة

somatosplanchnic **جَسَدِيٌّ حَشَوِيّ**

somatosplanchnic angle زاوِيَةٌ جَسَدِيَّةٌ حَشَوِيَّة (في الجنين)

somatotype **نَمَطٌ جَسَدِيّ**

somatotyping, somatotypy **تَنْميطٌ جَسَدِيّ**

somesthetic **حِسِّيٌّ جَسَدِيّ؛** متعلِّقٌ **بالإِحْسَاسِ بالجَسَد**

somesthetic area بَاحَةُ الإِحْسَاسِ بالجَسَد

somesthetic cortex القِشْرَةُ الحِسِّيَّةُ الجَسَدِيَّة

sound **صَوت**

sound conducting apparatus الجِهازُ المُوَصِّلُ للصَّوت

space **حَيِّز**

spatia [sing. spatium] **أَحْياز** [ف: حيِّز]

spatia anguli irides أَحْيازُ الزَّاوِيَةِ القُزَحِيَّة

spatia anguli iridocornealis TA أَحْيازُ الزَّاوِيَةِ القُزَحِيَّةِ القَرْنَوِيَّة

spatia intercostalia الأَحْيازُ الوَرْبِيَّة

spatia interglobularia TA الأَحْيازُ بَيْنَ الكُرَيْوِيَّة (أسنان)

spatia interossea metacarpi TA الأَحْيازُ بَيْنَ عِظامِ السِّنْع

spatia interossea metatarsi TA الأَحْيازُ بَيْنَ عِظامِ المِشْط

spatia intervaginalia nervi optici TA الأَحْيازُ بَيْنَ أَغْمادِ العَصَبِ البَصَرِيّ

spatia zonularia TA الحَيِّزُ النُّطَيْقِي (في العين)

spatial **حَيِّزِيّ**

spatic **فَضائِيّ**

spatium TA [pl. spatia] **حَيِّز** [ج: أَحْياز]

spatium episclerale TA الحَيِّزُ فَوقَ الصُّلْبَة

spatium intercostale TA الحَيِّزُ الوَرْبِيّ

spatium intervaginale الحَيِّزُ بَيْنَ الأَغْماد (الحَيِّزُ فَوقَ الدُّ أبَة)

spatium perichorioideale, spatium perichoroideale TA الحَيِّزُ المُحيطُ بالمَشيمِيَّة

spatium perilymphaticum TA حَيِّزُ اللِّمْفِ المُحيطِيّ (في الأذن الباطنة)

spatium perinei profundum TA الحَيِّزُ العِجانِيُّ العَميق

spatium perinei superficiale TA الحَيِّزُ العِجانِيُّ السَّطْحِيّ

spatium peripharyngeum الحَيِّزُ المُحِيطُ بالبُلْعوم
spatium retroperitoneale TA الحَيِّزُ خَلفَ الصِّفاق
spatium retropharyngeum الحَيِّزُ خَلفَ البُلْعوم
spatium retropubicum TA الحَيِّزُ خَلفَ العانة
spatium subdurale TA الحَيِّزُ تَحْتَ الجافِيَة

spatula مِلْوَق
spatula mallei مِلْوَقُ المِطْرَقَة

special نَوْعِيّ؛ خاصّ
special anatomy التَّشْريحُ الخاصّ

specific mortality مُعَدَّلُ الوَفَياتِ النَّوعِيّ

speculum حَاجِز
speculum Helmontii (centrum tendineum) الحاجِزُ الهلمونتي (المَرْكَزُ الوَتَرِيّ)

speech كَلاَم
speech center مَرْكَزُ الكَلاَم

sperm نُطْفَة؛ مَنِيّ
sperm nucleus (male pronucleus) نَواةُ النُّطْفَة (سَلِيفَةُ النَّواةِ الذَّكَرِيَّة)

spermatic مَنَوِي
spermatic canal النَّفَقُ المَنَوِي
spermatic cord الحَبْلُ المَنَوِيُّ
spermatic duct (ductus deferens) القَناةُ المَنَوِيَّة (القَناةُ الأَسْهَرِيَّة)
spermatic plexus الضَّفيرَةُ المَنَوِيَّة
spermatic vein الوَريدُ المَنَوِيّ
spermatic vesicle false (utriculus prostaticus) الحُوَيصِلَةُ المَنَوِيَّةُ الكاذِبَة (القُرَيبَةُ البروسْتاتِيَّة)

spermatocyst الحُوَيصِلَةُ المَنَوِيَّة

spermiduct القَناةُ المَنَوِيَّة

sphage الحَلْق (مقدم الرقبة)

sphagitides الأَوعِيَةِ الوِداجِيَّة

sphenethmoid وَتَدِيٌّ غِرْبالِيّ

sphenic وَتَدِيّ

sphenion الوُتَيْدَى (في القياسات البشرية القحفية)

spheno- سابقة بمعنى الوَتَد

spheno-occipital وَتَدِيٌّ قَذالِيّ

spheno-occipital joint المَفْصِلُ الوَتَدِيُّ القَذالِيّ

spheno-occipital angle الزَّاوِيَةُ الوَتَدِيَّةُ القذالِيَّة

spheno-occipital cartilage الغُضْروفُ الوَتَدِيُّ القَذالِيُّ

spheno-occipital fissure الشَّقُّ الوَتَدِيُّ القَذالِيّ

spheno-occipital suture الدَّرْزُ الوَتَدِيُّ القَذالِيّ

spheno-occipital synchondrosis الالْتِحامُ الغُضْروفِيُّ الوَتَدِيُّ القَذالِيّ

spheno-orbital suture الدَّرْزُ الوَتَدِيُّ الحَجاجِيّ

sphenobasilar وَتَدِيٌّ قاعِدِيّ
sphenobasilar cartilage الغُضْروفُ الوَتَدِيُّ القاعِدِيّ
sphenobasilar groove التَّلَمُ الوَتَدِيُّ القاعِدِيّ
sphenobasilar synchondrosis (synchondrosis spheno-occipitalis) الالْتِحامُ الغُضْروفِيُّ الوَتَدِيُّ القاعِدِيّ (الالْتِحامُ الغُضْروفِيُّ الوَتَدِيُّ القَذالِيّ)

sphenoccipital وَتَدِيٌّ قَذالِيّ

sphenoethmoidal وَتَدِيٌّ غِرْبالِيّ
sphenoethmoidal recess الرَّدْبُ الوَتَدِيُّ الغِرْبالِيّ
sphenoethmoidal suture الدَّرْزُ الوَتَدِيُّ الغِرْبالِيّ

sphenofrontal وَتَدِيٌّ جَبْهِيّ
sphenofrontal suture الدَّرْزُ الوَتَدِيُّ الجَبْهِيّ

sphenoid 1. العَظْمُ الوَتَدِيّ 2. وَتِدِيُّ الشَّكْل
sphenoid angle زاوِيَةُ الوَتَدِيّ
sphenoid bone (os sphenoidale TA) العَظْمُ الوَتَدِيّ
sphenoid turbinate (concha sphenoidalis) المَحارَةُ الوَتَدِيَّة

sphenoidal وَتَدِيّ
sphenoidal angle زاوِيَةُ الوَتَدِيّ
sphenoidal angle of parietal bone الزَّاوِيَةُ الوَتَدِيَّةُ للعَظْمِ الجِدارِيّ
sphenoidal concha مَحارَةُ الوَتَدِي
sphenoidal crest عُرْفُ الوَتَدِي
sphenoidal fissure (fissura orbitalis superior) الشَّقُّ الوَتَدِيّ (الشَّقُّ الحَجاجِيُّ العُلْوِيّ)
sphenoidal fontanelle اليافوخُ الوَتَدِيّ
sphenoidal fossa الحُفْرَةُ الوَتَدِيَّة
sphenoidal margin of parietal bone (angulus

sphenoidalis ossis parietalis) الحافَةُ الوَتَدِيَّةُ للعَظْمِ الجِدارِيّ (الزّاوِيَةُ الوَتَدِيَّةُ لِلعَظْمِ الجِدارِيّ)

sphenoidal margin of temporal bone الحافَةُ الوَتَدِيَّةُ للعَظْمِ الصُّدْغِيّ

sphenoidal process (processus posterior cartilaginous septi nasi) النّاتِئُ الوَتَدِيّ (النّاتِئُ الخَلْفِيُّ لغُضْرُوفِ الحاجِزِ الأنْفِيّ)

sphenoidal spine شَوكَةُ لعَظْمِ الوَتَدِيّ

sphenomalar **وَتَدِيٌّ وَجْنِيّ**

sphenomalar suture الدَّرْزُ الوَتَدِيُّ الوَجْنِيّ

sphenomandibular **وَتَدِيٌّ فَكِّيٌّ سُفْلِيّ**

sphenomandibular ligament الرِّباطُ الوَتَدِيُّ الفَكِّيّ

sphenomaxillary **وَتَدِيٌّ فَكِّي عُلْوِيّ**

sphenomaxillary fissure (.1 fissura orbitalis inferior 2. fossa pterygopalatina) الشَّقُّ الوَتَدِيُّ الفَكِّيُّ العُلْوِيّ (1. الشَّقُّ الحَجاجِيُّ السُّفْلِيُّ 2. الحُفْرَةُ الوَتَدِيَّةُ الحَنَكِيَّة)

sphenomaxillary fossa الحُفْرَةُ الوَتَدِيَّةُ الفَكِّيَّةُ العُلْوِيَّة

sphenomaxillary suture الدَّرْزُ الوَتَدِيُّ الفَكّ-عُلْوِيّ

sphenopalatine **وَتَدِيٌّ حَنَكِيّ**

sphenopalatine artery الشِّرْيانُ الوَتَديُّ الحَنَكِيّ

sphenopalatine canal (1. canalis palatovaginalis 2. canalis palatinus major) النَّفَقُ الوَتَدِيُّ الحَنَكِيّ (1. النَّفَقُ الغِمْدِيُّ الحَنَكِيُّ 2. النَّفَقُ الحَنَكِيُّ الكَبير)

sphenopalatine foramen الثُّقْبَةُ الوَتَدِيَّةُ الحَنَكِيَّة

sphenopalatine fossa الحُفْرَةُ الوَتَدِيَّةُ الحَنَكِيَّة

sphenopalatine ganglion العُقْدَةُ الوَتَدِيَّةُ الحَنَكِيَّة

sphenopalatine incisure of palatine bone الثُّلْمَةُ الوَتَدِيَّةُ الحَنَكِيَّةُ للعَظْمِ الحَنَكِيّ

sphenopalatine notch of palatine bone الثُّلْمَةُ الوَتَدِيَّةُ الحَنَكِيَّةُ للعَظْمِ الحَنَكِيّ

sphenoparietal **وَتَدِيٌّ جِدارِيّ**

sphenoparietal suture الدَّرْزُ الوَتَدِيُّ الجِدارِيّ

sphenopetrosal **وَتَدِيٌّ صَخْرِيّ**

sphenopetrosal fissure الشَّقُّ الوَتَدِيُّ الصَّخْرِيّ

sphenopetrosal suture (synchondrosis petro-occipitalis) الدَّرْزُ الوَتَدِيُّ الصَّخْرِيّ (الالْتِحامُ الغُضْروفِيُّ الصَّخْرِيّ القَذالِيّ)

sphenopetrosal synchondrosis الالْتِحامُ الغُضْروفِيُّ الوَتَدِيُّ الصَّخْرِيّ

sphenopharyngeal **وَتَدِيٌّ بُلْعومِيّ**

sphenopharyngeal canal (canalis palatovaginalis) النَّفَقُ الوَتِدِيُّ البُلْعومِيّ (النَّفَقُ الغِمْدِيُّ الحَنَكِيُّ)

sphenopterygoid **وَتَدِيٌّ جَناحِيّ**

sphenorbital **وَتَدِيٌّ حَجاجِيّ**

sphenosquamosal **وَتَدِيٌّ صَدَفِيّ**

sphenosquamous suture **الدَّرْزُ الوَتَدِيُّ الصَّدَفِيّ**

sphenotemporal **وَتَدِيٌّ صُدْغِيّ**

sphenotemporal margin of parietal bone (margo squamosus ossis parietalis) الحافَةُ الوَتَدِيَّةُ الصُّدْغِيَّةُ للعَظْمِ الجِدارِيّ (الحافَةُ الصَّدَفِيَّةُ لِلعَظْمِ الجِدارِيّ)

sphenotemporal suture (sutura sphenosquamosa) الدَّرْزُ الوَتَدِيُّ الصُّدْغِيّ (الدَّرْزُ الوَتَدِيُّ الصَّدَفِيّ)

sphenotic **وَتَدِيٌّ أُذُنِيّ**

sphenotic center مَرْكَزُ تَعَظُّمِ الوَتِدِي

sphenoturbinal **وَتَدِيٌّ مَحارِيّ**

sphenoturbinal bone (concha sphenoidalis) عَظْمُ المَحارَةِ الوَتَديَّة (مَحارَةُ الوَتَدِيّ)

sphenovomerine **وَتَدِيٌّ مِيكَعِيّ**

sphenozygomatic **وَتَدِيٌّ وَجْنِيّ**

sphenozygomatic suture الدَّرْزُ الوَتَدِيُّ الوَجْنِيّ

spherical **كُرَوِيّ**

spherical body جِسْمٌ كُرَوِيّ

spherical recess of vestibule الرَّدْبُ الكُرَوِيُّ للدِّهْليز

sphero- سابقة بمعنى **الكُرَة**

spheroid, spheroidal **كُرَوِيُّ الشَّكْل**

spheroidal articulation, spheroidal joint مَفْصِلٌ كُرَوِيّ

sphincter **مَصَرَّة**

sphincter ani مَصَرَّةُ الشَّرْج

sphincter antri مَصَرَّةُ الغار (في المعدة)

sphincter iridis مَصَرَّةُ القُزَحِيَّة

sphincter muscle عَضَلَةٌ مَصَرَّة

sphincter muscle of bile duct العَضَلَةُ المَصَرَّةُ لقَناةِ الصَّفْراء

sphincter muscle of hepatopancreatic ampulla العَضَلَةُ المَصَرَّةُ للأُمْبُولَةِ الكَبِدِيَّةِ البَنْكِرْياسِيَّة

sphincter muscle of membranous urethra العَضَلَةُ المَصَرَّةُ للإحْليلِ الغِشَائِيّ

sphincter muscle of pupil العَضَلَةُ المَصَرَّةُ للحَدَقَة

sphincter muscle of pylorus العَضَلَةُ المَصَرَّةُ للبَوَّاب

sphincter muscle of urethra العَضَلَةُ المَصَرَّةُ للإحْليل

sphincter muscle of urinary bladder العَضَلَةُ المَصَرَّةُ للمَثانَة

sphincter oculi مَصَرَّةُ المُقْلَة (عَضَلَةُ العَينِ الدُّوَيرِيَّة)

sphincter of Boyden مَصَرَّة بويدي (مَصَرَّةُ قَناةِ الصَّفْراء)

sphincter of hepatopancreatic ampulla مَصَرَّةُ الأمْبُولَةِ الكَبِدِيَّةِ البَنْكِرْياسِيَّة

sphincter oris مَصَرَّةُ الفَم (عَضَلَةُ الفَمِ الدُّوَيرِيَّة)

sphincter pupillae مَصَرَّةُ الحَدَقَة

sphincter urethrae مَصَرَّةُ الإحْليل

sphincter vaginae مَصَرَّةُ المَهْبِل

sphincter vesicae مَصَرَّةُ المَثانَة

sphincteral **مَصَرِّيّ**

spica رِباطٌ سُنْبُلِيُّ الشَّكْل، رِباطٌ شُوَيْكِيّ

spicular **شُوَيْكِيّ**

spicule, spiculum **شُوَيْكَة**

spider **عَنْكَبُوت**

spider like عَنْكَبُوتِيُّ الشَّكْل

spigelian line (linea semilunaris) **خَطُّ شبيغل** (الخَطُّ الهِلالِيّ)

spigelian lobe (lobus caudatus) **فَصُّ شبيغل** (الفَصُّ المُذَنَّبُ الكَبِدِيّ)

spina [pl. spinae] **شَوكَة** [ج: شَوْكات]

spina frontalis الشَّوكَةُ الجَبْهِيَّة (الشَّوكَةُ الأنفِيَّةُ للعَظْمِ الجَبْهِيّ)

spina helicis TA شَوكَةُ حِتارِ الأُذُن

spina iliaca anterior inferior TA الشَّوكَةُ الحَرْقَفِيَّةُ الأمامِيَّةُ السُّفْلِيَّة

spina iliaca anterior superior TA الشَّوكَةُ الحَرْقَفِيَّةُ الأمامِيَّةُ العُلوِيَّة

spina iliaca posterior inferior TA الشَّوكَةُ الحَرْقَفِيَّةُ الخَلفِيَّةُ السُّفْلِيَّة

spina iliaca posterior superior TA الشَّوكَةُ الحَرْقَفِيَّةُ الخَلْفِيَّةُ العُلْوِيَّة

spina intercondyloidea الشَّوكَةُ بَينَ اللُّقْمَتين

spina ischiadica TA الشَّوكَةُ الإسْكِيَّة

spina mentalis TA الشَّوكَةُ الذَّقَنِيَّة

spina nasalis anterior maxillae TA الشَّوكَةُ الأنْفِيَّةُ الأمامِيَّةُ للفَكِّ العُلْوِيّ

spina nasalis ossis frontalis TA الشَّوكَةُ الأنْفِيَّةُ للعَظْمِ الجَبْهِيّ

spina nasalis ossis palatini TA الشَّوكَةُ الأنْفِيَّةُ للعَظْمِ الحَنَكِيّ

spina nasalis posterior ossis palatini الشَّوكَةُ الأنْفِيَّةُ الخَلْفِيَّةُ للعَظْمِ الحَنَكِيّ

spina ossis sphenoidalis TA شَوكَةُ العَظْمِ الوَتَدِيّ

spina scapulae TA شَوكَةُ الكَتِف

spina suprameatica TA الشَّوكَةُ فَوقَ الصِّماخ

spina trochlearis TA الشَّوكَةُ البَكَرِيَّة

spina tympanica major TA الشَّوكَةُ الطَّبْلِيَّةُ الكَبيرَة

spina tympanica minor TA الشَّوكَةُ الطَّبْلِيَّةُ الصَّغيرَة

spinae [sing. spina] **شَوْكات** [ف: شَوْكَة]

spinae palatinae TA الشَّوكاتُ الحَنَكِيَّة

spinal **1. متعلِّقٌ بالسِّيساء** (الثُّقْبَةُ الفِقْرِيَّة) **2. متعلِّقٌ بالنُّخاع** **3. شَوْكِيّ**

spinal aperture (foramen vertebrale TA) الفُتْحَةُ السِّيسائِيَّة (الثُّقْبَةُ الفِقْرِيَّة)

spinal arachnoid (arachnoideae mater spinalis TA) عَنْكَبوتِيَّةُ النُّخاع

spinal canal (canalis vertebralis) النَّفَقُ السِّيسائِيّ؛ القَناةُ النُّخاعِيَّة (النَّفَقُ الفِقَرِيّ)

spinal cord النُّخاع

spinal crest of Rauber (processus spinosus vertebrarum) عُرْفُ راوبه الشَّوكِيّ (النَّاتِئُ الشَّوكِيُّ الفِقَرِيّ)

spinal muscle العَضَلَةُ الشَّوْكِيَّة

spinal nucleus of accessory nerve النَّواةُ النُّخاعِيَّةُ للعَصَبِ الإضافِيّ

spinal osteophytosis دَاءُ النَّوابِتِ العَظْمِيَّةِ النُّخاعِيَّة

spinal point (subnasal point) النُّقْطَةُ الشَّوكِيَّة (النُّقْطَةُ تَحْتَ الأَنْف)

spinal segment قِطْعَةٌ نُخاعِيَّة

spinal tract of trigeminal nerve السَّبيلُ النُّخاعِيُّ للثُّلاثِيِّ التَّوائِم

spinalis 1. نُخاعِيّ 2. شَوكِيّ

spinate شَوْكِيّ

spindle مِغْزَل

spine 1. السِّيسَاء (الثُّقْبَةُ الفِقْرِيَّة) 2. النُّخاع 3. شَوْكَة

spine of greater tubercle of humerus شَوكَةُ حُدَيبَةِ العَضُدِ الكَبيرَة

spine of helix (spina helicis) شَوكَةُ حِتارِ الأُذُن

spine of Henle (spina suprameatica) شَوكَةُ هِنْلَه (الشَّوكَةُ فَوقَ الصِّماخ)

spine of ischium الشَّوكَةُ الإِسْكِيَّة

spine of lesser tubercle of humerus شَوكَةُ حُدَيبَةِ العَضُدِ الصَّغيرَة

spine of maxilla الشَّوكَةُ الأَنْفِيَّةُ الأَمامِيَّةُ للفَكِّ العُلْوِيّ

spine of pubis, spine of public bone شَوكَةُ عَظْمِ العانَة

spine of scapula شَوكَةُ الكَتِف

spine of sphenoid bone شَوكَةُ العَظْمِ الوَتَدِيّ

spine of tibia (tuberositas tibiae) الشَّوكَةُ الظُّنْبوبِيَّة (الأُحْدوبَةُ الظُّنْبوبِيَّة)

spiniferous شَوْكِيّ

spiniform شَوْكِيُّ الشَّكْل

spinifugal مُبْتَعِدٌ عن النُّخاع

spinipetal مُقْتَرِبٌ مِنَ النُّخاع

spino- 1. سابقة بمعنى **السِّيسَاء** (الثُّقْبَةُ الفِقْرِيَّة) 2. سابقة بمعنى **النُّخاع** 3. سابقة بمعنى **شَوْكَة**

spino-collicular نُخاعِيٌّ - أُكَيمِيّ

spino-olivary tract السَّبيلُ النُّخاعِيُّ الزَّيتونِيّ

brain الدماغ
cervical nerves الأعصاب الرَّقبيَّة
thoracic nerves الأعصاب الصَّدريَّة
spinal cord النخاع الشوكي
lumbar nerves الأعصاب القَطَنيَّة
sacral nerves الأعصاب العَجُزيَّة
cauda equina ذنب الفرس

spinal cord النخاع الشوكي

spinobulbar نُخاعِيٌّ بَصَلِيّ

spinocerebellar نُخاعِيٌّ مُخَيخِيّ

spinocervicothalamic نُخاعِيٌّ رَقَبِيٌّ مِهادِيّ

spinocervicothalamic pathway السَّبيلُ النُّخاعِيُّ الرَّقَبِيُّ المِهادِيّ

spinocervicothalamic tract السَّبيلُ النُّخاعِيُّ الرَّقَبِيُّ المِهادِيّ

spinocortical نُخاعِيٌّ قِشْرِيّ

spinocostalis النُّخاعِيَّةُ الضِّلْعِيَّة (وحدة تشريحية من العضلتين المنشاريتين الأمامية والخلفية)

spinoglenoid شَوكِيٌّ حُقِّيّ (متعلق بشوكة الكتف والجوف الحقي للكتف)

spinoglenoid ligament (ligamentum transversum

scapulae inferius) الرِّباطُ الشَّوْكيُّ الحُقِّيّ (الرِّباطُ المُسْتَعْرِضُ الكَتِفِيُّ السُّفْلِيّ)

spinoglenoid notch الثُّلْمَةُ الشَّوْكِيَّةُ الحَقِّيَّة

spinopetal مُقْتَرِبٌ مِنَ النُّخاع

spinosacral عَجُزِيٌّ شَوكِيّ

spinosacral ligament الرِّباطُ العَجُزِيُّ الشَّوكِيّ

spinose 1. شَوكِيّ 2. شائِك 3. نُخاعِيّ

spinotectal نُخاعِيٌّ سَقْفِيّ

spinotectal tract السَّبيلُ النُّخاعِيُّ السَّقْفِيّ

spinous (spinal) 1. شَوكِيّ 2. شائِك 3. نُخاعِيّ

spinous layer of epidermis الطَّبَقَةُ الشَّوكِيَّةُ لِلبَشَرة

spinous plane مُسْتَوى الشَّوكَةِ الحَرْقَفِيَّة

spinous process النَّاتِئُ الشَّوكِيّ

spinous process of tibia (eminentia intercondylaris) النَّاتِئُ الشَّوكِيُّ لِلظُّنْبوب (البارِزَةُ بَيْنَ اللُّقْمَتَيْن)

spinous process of vertebrae النَّاتِئُ الشَّوكِيُّ لِلفِقْرَة

spinulose شَوكِيّ

spiny شائِك ؛ مُشْوِك

spiral حَلَزونِيّ

spiral canal of cochlea نَفَقُ القَوقَعَةِ الحَلَزونِيّ

spiral canal of modiolus نَفَقُ عِمادِ القَوقَعَةِ الحَلَزونِيّ



spinal cord development تخلّق النخاع

lower part of the spinal cord and its meninges أسفل النخاع الشوكيّ، وسحاياه

spinal cord (cross section) النخاع الشوكي (مقطع عرضيّ)

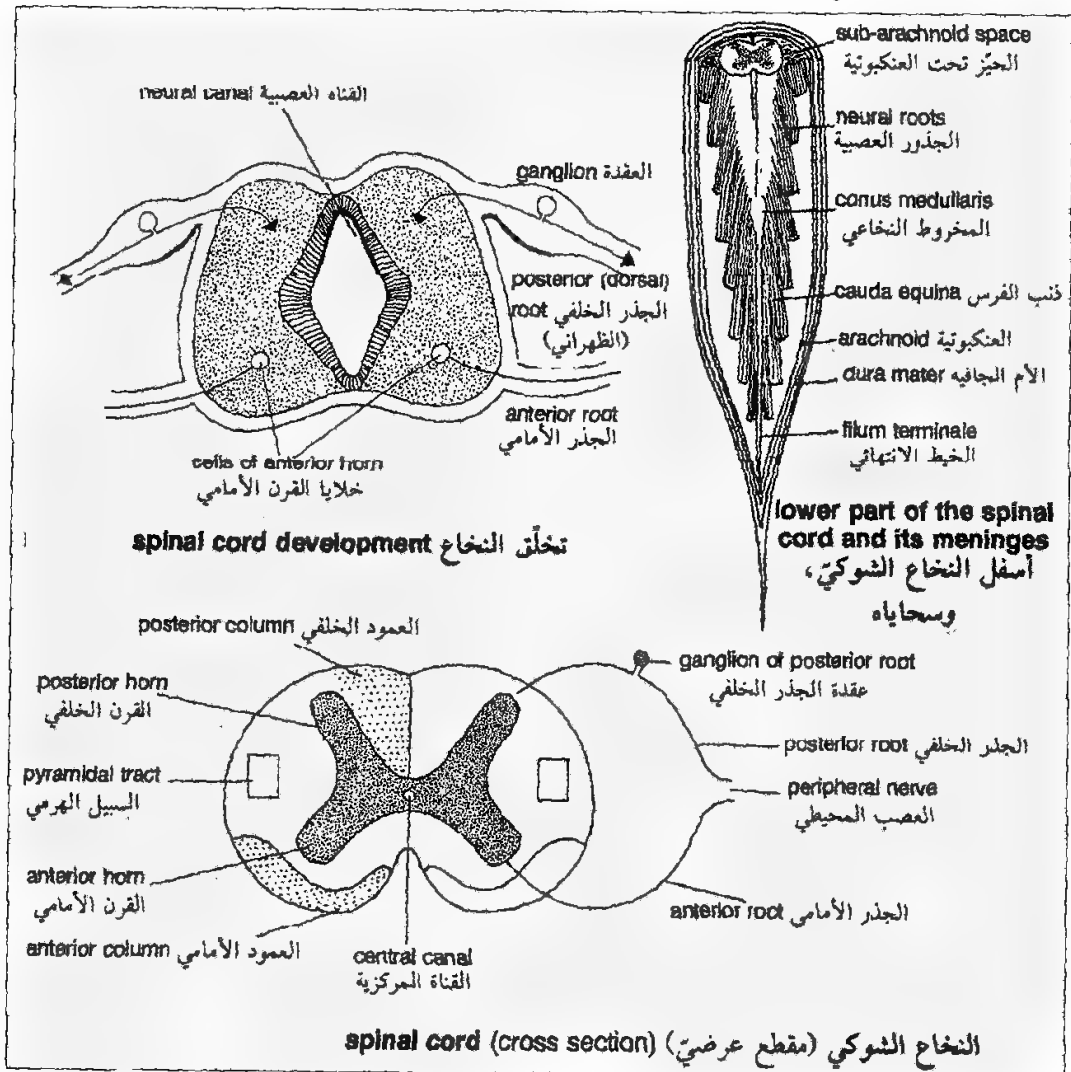

spiral fold (plica spiralis) طَيَّةٌ حَلَزُونِيَّة (ثَنْيَةٌ حَلَزُونِيَّة) (في القناة المرارية)
spiral fold of cystic duct الطَّيَّةُ الحَلَزُونِيَّةُ للقَناةِ المَرارِيَّة
spiral ganglion of cochlear nerve العُقْدَةُ الحَلَزُونِيَّةُ للعَصَبِ القَوقَعِيّ
spiral groove (sulcus nervi radialis) التَّلَمُ الحَلَزونِيّ (تَلَمُ العَصَبِ الكُعْبُرِيّ)
spiral joint (cochlear joint) مَفْصِلٌ حَلَزونِيّ (مَفْصِلٌ قَوقَعِيّ)
spiral ligament of cochlea الرِّباطُ الحَلَزونِيُّ للقوقَعَة
spiral line of femur خَطُّ الفَخِذِ الحَلَزونِيّ
spiral membrane of cochlear duct الغِشاءُ الحَلَزونِيُّ للقَناةِ القَوقَعِيَّة
spiral organ العُضْوُ الحَلَزُونِيّ
spiral plate الصَّفيحَةُ الحَلَزُونِيَّة
spiral prominence الشَّامِخَةُ الحَلَزونِيَّة
spiral sulcus of humerus التَّلَمُ الحَلَزُونِيُّ للعَضُد
spiral valve of cystic duct (spiral valve of Heister) الصِّمامُ الحَلَزونِيُّ للقَناةِ المَرارِيَّة (الصِّمامُ الحَلَزونِيُّ لهايستر)
spiral vein of modiolus الوَرِيدُ الحَلَزونِيُّ لعِمَادِ القَوقَعَة

spiroid **حَلَزُونِيّ**
spiroid canal (canalis facialis TA) النَّفَقُ الحَلَزُونِيُّ (نَفَقُ الوَجْهِي)

Spitzka 's tract (tractus dorsolateralis) **سَبيلُ سبيتركا** (السَّبيلُ الظَّهْرانِيُّ الوَحْشِيّ)

Spitzka's nucleus **نَواةُ شبيتْسكا** (للعصب المحرك للعين)

splanchnapophyseal **نُتوئِيٌّ حَشَوِيّ**

splanchnapophysis **النُّتُوءُ الحَشَوِيّ** (معلم مرتبط بحشا)

splanchni- سابقة بمعنى **الأَحْشَاء**

splanchnic **حَشَوِيّ**
splanchnic cavity جَوفٌ حَشَوِيّ
splanchnic layer (splanchnopleure) الطَّبَقَةُ الحَشَوِيَّة (الجَنْبَةُ الحَشَوِيَّةُ) (في الجنين)

splanchno- سابقة بمعنى **الأَحْشَاء**

splanchnocoele **الجَوفُ الحَشَوِيّ** [جنين]

splanchnography **الوَصْفُ التَّشْرِيحِيُّ للعُضْو**

splanchnologia **تَسْمِيَةُ الأَحْشاء**

splanchnology **عِلْمُ الأَحْشاء**

splanchnoskeleton **الهَيْكَلُ الحَشَوِيّ**

splanchnosomatic **حَشَوِيٌّ جَسَدِيّ**

splanchnotomy **تَشْرِيحُ الأَحْشاء**

spleen, splen TA **طِحال**

splen accessorius TA **الطِّحالُ الإِضافِيّ**

splen- سابقة بمعنى **الطِّحَال**

splenculus (splen accessorius) **طُحَيل** (الطِّحالُ الإضافِيّ)

spleneolus **الطِّحالُ الإِضافِيّ**

splenial **1. شَرِيطِيّ 2.** متعلق **بالعَضَلَةِ الشَّرِيطِيَّة**
splenial center مَرْكَزُ لتَعَظُّمِ الباطِنِ للفَكِّ السُّفْلِيّ

splenic **طِحالِيّ**
splenic artery الشِّرْيانُ الطِّحالِيّ
splenic flexure of colon الثَّنْيَةُ الطِّحالِيَّةُ للقَوْلُون
splenic fossa of omental sac (recessus lienalis) الحُفْرَةُ الطِّحالِيَّةُ للكيسِ الثَّرْبِيّ (الرَّدْبُ الطِّحالِيّ)
splenic pulp لُبُّ الطِّحال
splenic recess الرَّدْبُ الطِّحالِيّ
splenic sac (recessus splenicus) الكيسُ الطِّحالِيّ (رِدْبُ الطِّحال)
splenic vein الوَرِيدُ الطِّحالِيّ
splenic venography تَصْويرُ الوَرِيدِ الطِّحالِيّ

splenicogastric **طِحالِيٌّ مَعِدِيّ**

splenicopancreatic **طِحالِيٌّ بَنكرياسِيّ**

spleniculus **طُحَيل** (الطِّحالُ الإضافِيّ)

spleniserrate **شَرِيطِيٌّ مِنْشارِيّ** (متعلق بالعضلتين الشريطية والمنشارية)

splenium TA **شَرِيط**
splenium corporis callosi TA شَرِيطُ الجِسْمِ الثَّفَنِيّ

splenius **(العَضَلَةُ) الطَّاحِلَة**
splenius muscle of head العَضَلَةُ الطَّاحِلَةُ الرَّأْسِيَّة
splenius muscle of neck العَضَلَةُ الطَّاحِلَةُ العُنُقِيَّة

spleno- سابقة بمعنى **الطِّحَال**

splenocele **قِيْلَةٌ طِحالِيَّة**

splenocolic **طِحالِيٌّ قَوْلَونِيّ**

splenogastric **طِحاليٌّ مَعِدِيّ**
splenogastric ligament الرِّباطُ الطِّحاليُّ المَعِدِيّ
splenogastric omentum (ligamentum gastrosplenicum) الثَّرْبُ الطِّحاليُّ المَعِدِيّ (الرِّباطُ الطِّحاليُّ المَعِدِيّ)
splenoid gland **عُقْدَةٌ شَبِيهَةٌ بالطِّحال**
splenolymphatic **طِحاليٌّ لِمْفِيّ**
splenonephric **طِحاليٌّ كُلْوِيّ**
splenopancreatic **طِحاليٌّ بَنكرياسِيّ**
splenophrenic **طِحاليٌّ حِجابِيّ**
splenophrenic ligament الرِّباطُ الطِّحاليُّ الحِجَابِيّ
splenorenal **طِحاليٌّ كِبِدِيّ**
splenule, splenulus, splenunculus **طُحَيل** (طُحالٌ إضافِيّ)
spoke bone (radius) **عَظْمُ الكُعْبُرَة**
spondyl-, spondylo- سابقة بمعنى **الفِقْرَة**
spondylous **فَقارِيّ؛ فِقْرِيّ**
spondylus **فِقْرَة**
sponge **إسْفَنْج**
sponge area بَاحَةٌ إسْفَنْجِيَّة
spongiform **إسْفَنْجِيُّ الشَّكْل**
spongio- سابقة بمعنى **الإسْفَنْج**
spongy **إسْفَنْجِيّ**
spongy body of male urethra الجِسْمُ الإسْفَنْجِيُّ لإِحْليلِ الذَّكَر
spongy body of penis الجِسْمُ الإسْفَنْجِيُّ للقَضِيب
spongy bone (substantia spongiosa ossium) عَظْمٌ إسْفَنْجِيّ (المادَّةُ العَظْمِيَّةُ الإسْفَنْجِيَّة)
spongy layer الطَّبَقَةُ الإسْفَنْجِيَّة
spongy spot (zona vasculosa) البُقْعَةُ الإسْفَنْجِيَّة (المِنْطَقَةُ الوعائِيَّة) (في الخُشّاء)
spongy substance of bones مادَّةُ العَظْمِ الإسْفَنْجِيَّة
spot **بُقْعَة**
spring **رَفّاص**
spring ligament (ligamentum calcaneonaviculare plantare) الرِّباطُ الرَّفّاصِيّ (الرِّباطُ العَقِبِيُّ الزَّوْرَقِيُّ الأَخْمَصِيّ)
spur **مِهْماز**
spurious **كاذِب**
spurious aperture of facial canal (hiatus canalis nervi petrosi majoris TA) الفُتْحَةُ الكاذِبة للقَناةِ الوَجْهِيَّة (فُرْجَةُ قَناةِ العَصَبِ الصَّخْرِيِّ الكَبيرَة)
spurious aperture of fallopian canal (hiatus canalis *nervi petrosi majoris* TA) لفُتْحَةُ الكاذِبةُ لقَناةِ فالوب (فُرْجَةُ قَناةِ العَصَبِ الصَّخْرِيِّ الكَبيرَة)
squama TA **صَدَفَة**
squama alveolaris لصَّدَفَةُ السِّنْخِيَّة
squama frontalis TA صَدَفَةُ لعَظْمِ الجَبْهِيّ
squama occipitalis TA صَدَفَةُ العَظْمِ القَذالِيّ
squama of frontal bone صَدَفَةُ العَظْمِ الجَبْهِيّ
squama of temporal bone صَدَفَةُ لعَظْمِ الصُّدْغِيّ
squama temporalis صَدَفَةُ العَظْمِ الصُّدْغِيّ
squamae [sing. squama] **صَدَفات** [ف: صَدَفَة]
squamate **1. صَدَفِيّ** [تشريح] **2. حَرْشَفِيّ** [خلية]
squamo-occipital **صَدَفِيٌّ قَذالِيّ**
squamo-occipital bone العَظْمُ الصَّدَفِيُّ القَذالِيّ
squamofrontal **صَدَفِيٌّ جَبْهِيّ**
squamoid **1. شَبِيْهٌ بالصَّدفة** [تشريح] **2. حَرْشَفِيُّ الشَّكل** [خلية]
squamomandibular **صَدَفِيٌّ فَكٌ سُفْلِيّ**
squamomastoid **صَدَفِيٌّ خُشّائِيّ**
squamoparietal **صدَفِيٌّ جِدارِي**
squamoparietal suture لدَّرْزُ الصَّدَفِيُّ الجِدارِيّ
squamopetrosal **صَدَفِيٌّ صَخْرِيّ**
squamosa, squamosal **1. صَدَفِيّ** [تشريح] **2. حَرْشَفِيّ** [خلية]
squamosomastoid **صَدَفِيٌّ خُشّائِيّ**
squamosomastoid suture الدَّرْزُ الصَّدَفِيُّ الخُشّائِي
squamosphenoid **صَدَفِيٌّ وَتَدِيّ**
squamosphenoid suture الدَّرْزُ الصَّدَفِيّ الوَتَدِيّ
squamotemporal **صَدَفِيٌّ صُدْغِيّ**
squamotympanic **صَدَفِيٌّ طَبْلِيّ**

squamotympanic fissure (fissura petrotympanica) الشَّقُّ الصَّدَفِيُّ الطَّبْلِيّ (الشَّقُّ الصَّخْرِيُّ الطَّبْلِيّ)

squamous صَدَفِيّ؛ حَرْشَفِيّ

squamous bone (pars squamosa ossis temporalis) العَظْمُ الصَّدَفِيّ (الجُزْءُ الصَّدَفِيُّ لِلعَظْمِ الصُّدْغِيّ)

squamous margin of greater wing of sphenoid bone (margo squamous alae majoris) الحافَةُ الصَّدَفِيَّةُ للجَناحِ الكبيرِ للعَظْمِ الوَتَدِيّ

squamous margin of parietal bone الحافَةُ الصَّدَفِيَّةُ للعَظْمِ الجِدارِيّ

squamous part of occipital bone (squama occipitalis) الجُزْءُ الصَّدَفِيُّ للعَظْمِ القَذالِيّ (صَدَفَةُ القَذالِيّ)

squamous part of temporal bone الجُزْءُ الصَّدَفِيُّ للعَظْمِ الصُّدْغِيّ

squamous suture دَرْزٌ صَدَفِيٌّ؛ دَرْزٌ حَرْشَفِيّ

squamous suture of cranium دَرْزٌ صَدَفِيٌّ قِحْفِيّ

squamozygomatic صَدَفِيٌّ وَجْنِيّ

square مُرَبَّع

square knot عُقْدَةٌ مُرَبَّعَة

stabilizing مُثَبِّت

stabilizing fulcrum line خَطُّ المُرْتَكَزِ التَّثْبِيتِيّ

Staderini's nucleus (nucleus intercalatus) نَواةُ ستادريني (النَّواةُ المُقْحَمَة)

Stahr's gland عُقْدَةُ ستار (عُقْدَةٌ لِمْفِيَّةٌ على الشِّرْيانِ الوَجْهِيّ)

stab وَخْز

stalk سُوَيْقَة

stamp cusp شُرْفَةٌ طاحِنَة [أسنان]

standing height الطُّولُ الوُقوفِيّ

stapedial رِكابِيّ

stapedial fold الطَّيَّةُ الرِّكابِيَّة

stapedial ligament (ligamentum annulare stapedis) الرِّباطُ الرِّكابِيّ (الرِّباطُ الحَلَقِيُّ الرِّكابِيّ)

stapedial membrane الغِشاءُ الرِّكابِيّ

stapedi- سابقة بمعنى رِكابِيّ

stapediovestibular رِكابِيٌّ دِهْلِيزِيّ

stapedius رِكابِيّ

stapedius muscle العَضَلَةُ الرِّكابِيَّة

stapedius nerve العَصَبُ الرِّكابِيّ

stapes TA [pl. stapedis] الرِّكاب [ج: رُكُب]

staphyl- سابقة بمعنى اللَّهاة

staphyline لَهاتِيّ؛ لَهَوِيّ

staphylinus لَهَوِيّ؛ لَهاتِيّ

staphylion 1. اللُّهَيِّي (نقطة في القياسات البشرية للقحف) 2. حَلَمَة 3. اللَّهاة

staphylo- سابقة بمعنى اللَّهاة

star نَجْم

state حالَة

static تَوازُنِيّ

static receptor (equilibratory receptor) مُسْتَقْبِلَةٌ تَوازُنِيَّة

statoconia TA [sing. statoconium] غُبارُ التَّوازُن [ف: غَبَرَةُ التَّوازُن]

statoconic membrane of maculae الغِشاءُ الغُبارِيُّ التَّوازُنِيُّ للبُقَع (السَّمْعِيَّة)

statoconium [pl. statoconia] غَبَرَةُ التَّوازُن [ج: غُبارُ التَّوازُن]

statocyst كِيَيْسَةُ التَّوازُن (في دهليز الاذن)

statokinetic labyrinth التِّيهُ التَّوازُنِيُّ الحَرَكِيّ

statolith (otolith) غَبَرَةُ التَّوازُن

statural متعلق بالقامَة؛ قامَوِيّ

stature قامَة

staurion الحُنَيكِي (نقطة في القياسات البشرية)

status حالَة

stay knot عُقْدَةٌ ثابِتَة

stay of white line دِعامَةُ الخَطِّ الأَبْيَض

steatomery تَكَدُّسُ دُهْنِ الوَسَط (تكدس الشحم في الفخذين والإليتين)

steatopygia كِبَرُ الكَفَل

steatopygous كَفْلاء

stege سَقْفَة (الطبقة الداخلية لعصيات كورتي)

stella نَجْم

stella lentis hyaloidea النَّجْمُ العَدَسِيُّ الزُّجاجِيّ (القطب الداخلي لعدسة العين)

stella lentis iridica النَّجْمُ العَدَسِيُّ القُزَحِيُّ (القطب الأمامي لعدسة العين)

stellate **نَجْميّ**

stellula [pl. stellulae] **نُجَيم** [ج: نُجَيْمات]

stellulae [sing. stellula] **نُجَيمات** [ف: نُجَيم]

stellulae vasculosae winslowii نُجَيماتُ وينسلو الوِعائِيَّة

stem **جِذْع**

stem length طولُ الجِذْع

stenion **الضُّيَيقى** (نقطة في القياسات البشرية للقحف في المنطقة الصدغية)

stenosed **مَتضيِّق**

stenosis **تَضَيُّق**

Stensen's canal, Stensen's duct (ductus parotideus) **قَناةُ ستِنْسون** (القَناةُ النَّكَفِيَّة)

Stenson's plexus **ضَفيرَةُ ستنسون** (الضَفيرَةُ الوَريدِيَّةُ حَولَ القَناةِ النَّكَفِيَّة)

stephanial 1. **تُوَيْجَوِيّ** 2. متعلق **بالتُّوَيْجَى**

stephanion **التُّوَيْجَى** (نقطة في القياسات البشرية للقحف)

steradian **ستيراديان** (وحْدَةُ قِياسِ الزَّاوِيَةِ المُجَسَّمَة)

sternad **باتِّجاهِ القَصّ**

sternal **قَصِّيّ**

sternal angle زاوِيَةُ القَصّ

sternal cartilage (cartilago costalis) الغُضْروفُ القَصِّيّ (الغُضْروفُ الضِّلْعِيّ)

sternal incisure (incisura jugularis sterni) الثُّلْمَةُ القَصِّيَّة (الثُّلْمَةُ الوِداجِيَّةُ لِلقَصّ)

sternal line الخَطُّ القَصِّيّ

sternal membrane (membrane of sternum) غِشاءُ القَصّ

sternal muscle العَضَلَةُ القَصِّيَّة

sternal narrowing of esophagus ضِيْقَةُ المَريءِ القَصِّيَّة

sternal notch ثُلْمَةُ القَصّ

sternal plane سَطْحُ القَصّ (الأَمامِيّ)

sternal synchondrosis الالْتِحامُ الغُضْروفِيُّ القَصِّيّ

sternal vertebra (sternebra) فِقْرَةٌ قَصِّيَّة (قُسَيمٌ قَصِّي)

sternalis **العَضَلَةُ القَصِّيَّة**

sternen **قَصِّيّ**

sterno- سابقة بمعنى **القَصّ**

sternoclavicular **قَصِّيٌّ تَرْقُوِيّ**

sternoclavicular angle الزَّاوِيَةُ القَصِّيَّةُ التَرْقُوِيَّة

sternoclavicular articulation, sternoclavicular joint المَفْصِلُ القَصِّيُّ التَّرْقُوِيّ

sternoclavicularis, sternocleidal **قَصِّيٌّ تَرْقُوِيّ**

sternocleidomastoid **قَتَرائِيّ؛ قَصِّيٌّ تَرْقُوِيٌّ خُشَّائِيّ**

sternocleidomastoid artery شِرْيانُ العَضَلَةِ القَصِّيَّةِ التَّرْقُوِيَّةِ الخُشَّائِيَّة

sternocleidomastoid muscle العَضَلَةُ القَصِّيَّةُ التَرْقُوِيَّةُ الخُشَّائِيَّة

sternocleidomastoid region ناحِيَةُ القَصِّيَّةِ التَّرْقُوِيَّةُ الخُشَّائِيَّة

sternocleidomastoid vein الوَرِيدُ القَصِّيُّ التَّرْقُوِيُّ الخُشَّائِيّ

sternocostal **قَصِّيٌّ ضِلْعِيّ**

sternocostal joint المَفْصِلُ القَصِّيُّ الضِّلْعِيّ

sternocostal part of diaphragm (pars costalis diaphragmatis) الجُزْءُ القَصِّيُّ الضِّلْعِيُّ للحِجاب (الجُزْءُ الضِّلْعِيُّ لِلحِجاب)

sternocostal triangle المُثَلَّثُ القَصِّيُّ الضِّلْعِيّ

sternoglossal **قَصِّيٌّ لِسانِيّ**

sternohyoid **قَصِّيٌّ لاَمِيّ**

sternohyoid muscle العَضَلَةُ القَصِّيَّةُ اللاَّمِيَّة

sternoid **قَصِّيُّ الشَّكِل**

sternomastoid **قَصِّيٌّ خُشَّائِيّ**

sternomastoid line الخَطُّ القَصِّيُّ الخُشَّائِيّ

sternomastoid muscle العَضَلَةُ القَصِّيَّةُ الخُشَّائِيَّة

sternopericardial **قَصِّيٌّ تأْمُورِيّ**

sternoscapular **قَصِّيٌّ كَتِفِيّ**

sternoschisis **انْشِقاقُ القَصّ** (تشوه خلقي)

sternothyreoideus, sternothyroid قَصِّيٌّ دَرَقِيّ

sternothyroid muscle **العَضَلَةُ القَصِّيَّةُ الدَّرَقِيَّة**

sternotracheal **قَصِّيٌّ رُغامِيّ**

sternovertebral قَصِّيٌّ فَقارِيّ

sternoxiphoid plane مُسْتَوَى الرُّهابَة

steth- سابقة بمعنى الصَّدْر

stethogoniometer مِقْياسُ زَوايا الصَّدْر

Stieda's process (processus posterior tali) ناتِئُ ستيدا (النّاتِئُ الخَلْفِيُّ لِلكعْب)

stili [sing. stilus] قُلَيْمات [ف: قُلَيْم]

Stilling's column (columna thoracica) عَمودُ ستيلينغ (العَمودُ الصَّدْرِيُّ)

Stilling's nucleus (columna thoracica) نَواةُ ستيلينْغ (العَمودُ الصَّدْرِيّ)

stilus (stylus) [pl. styli] قُلَيْم [ج: قُلَيْمات]

stirrup رِكاب

stirrup anastomosis التَّفاغُرُ الرِّكابِيّ (للشَّرايينِ الأَخْمَصِيَّة)

stirrup bone (stapes) العَظْمُ الرِّكابِيّ (الرِّكاب)

stithe (incus) السِّنْدان

Stoerck's loop عُرْوَةُ ستورك

stoma فُوَهَة

stomach مَعِدَة

stomach bubble فُقّاعَةٌ مَعِدِيَّة

stomata [sing. stoma] فُوَهات [ف: فُوَهَة]

stomatal فُوَهِيّ

stomato- سابقة بمعنى فَمَوِيّ؛ فُوهِيّ

stomatodeal فَمَوِيّ

stomatodeal plate (buccopharyngeal membrane) الصَّفيحَةُ الفَمَوِيَّة (الغِشاءُ الفَمَوِيُّ البُلْعومِيّ)

stomatogastric فَمَوِيٌّ مَعِدِيّ

stomatognathic فَمَوِيٌّ فَكِّيّ

stomatognathic system الجِهازُ الفَمَوِيُّ الفَكِّيّ



stomach and large intestine المعدة والأمعاء الغليظة

stomion **الفُغَيرَى** (نقطة في القياسات البشرية)
stomo- سابقة بمعنى **الفم**
storiform **حَصيرِيُّ الشَّكل**
straight **مُستَقِيم**
straight intestine (rectum) المِعَى المُسْتَقِيم (المُسْتَقيم)
straight line خطٌّ مُستقيم
straight margin of testis (margo posterior testis) الحافَةُ المُسْتَقيمةُ للخُصْيَه (الحافَةُ الخَلْفِيَّةُ لِلخُصْية)
strata [pl. stratum] **طَبَقات** [ف: طَبَقَة]
strata grisea et alba colliculi cranialis الطَّبَقَتانِ السِّنْجابِيَّةُ والبَيضاءُ للأُكَيمَةِ القِحْفِيَّة
strata grisea et alba colliculi superioris TA الطَّبَقَتانِ السِّنْجابِيَّةُ والبَيضاءُ للأُكَيمَةِ العُلْوِيَّة
stratified cartilage (fibrocartilage) **غُضروفٌ مُطَبَّق** (غُضْروفٌ لِيفِيّ)
stratiform fibrocartilage **غُضروفٌ مُلَيَّفٌ طِباقِيّ**
stratum [pl. strata] **طَبَقَة** [ج: طَبَقات]
stratum adamantinum طَبَقَةُ المِيْناء
stratum album profundum corporis quadrigemini الطَّبَقَةُ البَيضاءُ العَميقَةُ للجِسْمِ الرُّباعِيِّ لِتَّوائم
stratum basale الطَّبَقَةُ القاعِدِيَّة
stratum basale endometrii TA الطَّبَقَةُ القاعِدِيَّةُ لِبطانَةِ الرَّحِم
stratum basale epidermidis TA الطَّبَقَةُ القاعِدِيَّةُ لِلبَشَرَة
stratum circulare gastris TA الطَّبَقَةُ الدَّائِرِيَّةُ لِلمَعِدَة
stratum circulare membranae tympani TA الطَّبَقَةُ الدَّائِرِيَّةُ لِغِشاءِ الطَّبْل
stratum circulare tunicae muscularis coli TA الطَّبَقَةُ الدَّائِرِيَّةُ لِلغِلالَةِ العَضَلِيَّةِ لِلقَوْلون
stratum circulare tunicae muscularis ductus deferentis TA الطَّبَقَةُ الدَّائِرِيَّةُ لِلغِلالَةِ العَضَلِيَّةِ لِلقَناةِ الأَسْهَرِيَّة
stratum circulare tunicae muscularis gastricae TA الطَّبَقَةُ الدَّائِرِيَّةُ لِلغِلالَةِ العَضَلِيَّةِ لِلمَعِدَة
stratum circulare tunicae muscularis intestini tenuis TA الطَّبَقَةُ الدَّائِرِيَّةُ لِلغِلالَةِ العَضَلِيَّةِ لِلأَمْعاءِ الدَّقيقَة
stratum circulare tunicae muscularis recti TA الطَّبَقَةُ الدَّائِرِيَّةُ لِلغِلالَةِ العَضَلِيَّةِ لِلمُسْتَقيم
stratum circulare tunicae muscularis tubae uterinae TA الطَّبَقَةُ الدَّائِرِيَّةُ لِلغِلالَةِ العَضَلِيَّةِ لِلبُوْق
stratum circulare tunicae muscularis ureteris TA الطَّبَقَةُ الدَّائِرِيَّةُ لِلغِلالَةِ العَضَلِيَّةِ لِلحالِب
stratum circulare tunicae muscularis urethrae muliebris TA الطَّبَقَةُ الدَّائِرِيَّةُ لِلغِلالَةِ العَضَلِيَّةِ لإِحْليلِ الأُنْثَى
stratum circulare tunicae muscularis ventriculi TA الطَّبَقَةُ الدَّائِرِيَّةُ لِلغِلالَةِ العَضَلِيَّةِ لِلمَعِدَة
stratum circulare ventriculi TA الطَّبَقَةُ الدَّائِرِيَّةُ لِلمَعِدَة
stratum compactum الطَّبَقَةُ المُكْتَنِزَة
stratum compactum endometrii TA الطَّبَقَةُ المُكْتَنِزَةُ لِبطانَةِ الرَّحِم
stratum corneum epidermidis TA الطَّبَقَةُ المُتَقَرِّنَةُ البَشَرَوِيَّة
stratum corneum unguis TA الطَّبَقَةُ المُتَقَرِّنَةُ الظُّفُرِيَّة
stratum cutaneum membranae tympani TA الطَّبَقَةُ الجِلْدِيَّةُ لِغِشاءِ الطَّبْل
stratum cylindricum epidermidis الطَّبَقَةُ الأُسْطُوانِيَّةُ البَشَرَوِيَّةُ المُسَنَّنَة
stratum dentatum epidermidis الطَّبَقَةُ المُسَنَّنَةُ البَشَرَوِيَّة
stratum eboris طَبَقَةُ العاج
stratum externum tunicae muscularis ductus deferentis الطَّبَقَةُ الظَّاهِرَةُ لِلغِلالَةِ العَضَلِيَّةِ لِلقَناةِ الأَسْهَرِيَّة
stratum externum tunicae muscularis ureteris الطَّبَقَةُ الظَّاهِرَةُ لِلغِلالَةِ العَضَلِيَّةِ الرَّحِم
stratum externum tunicae muscularis vesicae urinariae الطَّبَقَةُ الظَّاهِرَةُ لِلغِلالَةِ العَضَلِيَّةِ لِلمَثانَة

stratum fibrosum capsulae articularis TA الطَّبَقَةُ اللِّيفِيَّةُ لِلمِحْفَظَةِ المَفْصِلِيَّة

stratum fibrosum periostei TA الطَّبَقَةُ اللِّيفِيَّةُ لِلسِّمْحاق

stratum fibrosum vaginae tendinis TA الطَّبَقَةُ اللِّيفِيَّةُ لِلغِمْدِ الوَتَرِيّ

stratum functionale الطَّبَقَةُ الوَظِيفِيَّة

stratum functionale endometrii TA الطَّبَقَةُ الوَظِيفِيَّةُ لِبِطانَةِ الرَّحِم

stratum ganglionare nervi optici الطَّبَقَةُ العُقَدِيَّةُ لِلعَصَبِ البَصَرِيّ

stratum ganglionare retinae TA الطَّبَقَةُ العُقَدِيَّةُ لِلشَّبَكِيَّة

stratum gangliosum cerebelli TA الطَّبَقَةُ العُقَدِيَّةُ لِلمُخَيخ

stratum germinativum epidermidis (Malpighii) الطَّبَقَةُ المُنْتِشَةُ البَشَرَوِيَة (طبقة ماليغي)

stratum germinativum unguis TA الطَّبَقَةُ المُنْتِشَةُ الظُّفْرِيَّة

stratum granulosum cerebelli TA الطَّبَقَةُ الحُبَيبِيَّةُ المُخَيخِيَّة

stratum granulosum epidermidis TA الطَّبَقَةُ الحُبَيبِيَّةُ البَشَرَوِيَّة

stratum granulosum folliculi oophori vesiculosi الطَّبَقَةُ الحُبَيبِيَّةُ لِجُرَيباتِ الحُوَيصِلَةِ المَبِيضِيَّة

stratum granulosum folliculi ovarici secundarii TA الطَّبَقَةُ الحُبَيبِيَّةُ لِجُرَيباتِ المَبِيضِيَّةِ الثَّانَوِيَّة

stratum granulosum ovarii الطَّبَقَةُ الحُبَيبِيَّةُ لِلمَبِيض

stratum griseum centrale cerebri الطَّبَقَةُ السِّنْجابِيَّةُ المَرْكَزِيَّةُ المُخِّيَّة

stratum griseum colliculi superioris TA الطَّبَقَةُ السِّنْجابِيَّةُ لِلأُكَيمَةِ العُلْوِيَّة

stratum intermedium الطَّبَقَةُ المُتَوَسِّطَة

stratum internum tunicae muscularis ductus deferentis الطَّبَقَةُ الغَائِرَةُ لِلغِلالَةِ العَضَلِيَّةِ لِلقَناةِ الأَسْهَرِيَّة

stratum internum tunicae muscularis ureteris الطَّبَقَةُ الغَائِرَةُ لِلغِلالَةِ العَضَلِيَّةِ لِلرَّحِم

stratum internum tunicae muscularis vesicae urinariae الطَّبَقَةُ الغَائِرَةُ لِلغِلالَةِ العَضَلِيَّةِ لِلمَثانَة

stratum interolivare lemnisci طَبَقَةُ الفَتِيلِ بَينَ الزَّيتونَتَين

stratum lacunosum الطَّبَقَةُ الجَوْبِيَّة

stratum lemnisci الطَّبَقَةُ الفَتِيلِيَّة

stratum longitudinale tunicae muscularis coli TA الطَّبَقَةُ الطُّولانِيَّةُ لِلغِلالَةِ العَضَلِيَّةِ لِلقُولون

stratum longitudinale tunicae muscularis gastricus TA الطَّبَقَةُ الطُّولانِيَّةُ لِلغِلالَةِ العَضَلِيَّةِ لِلمَعِدَة

stratum longitudinale tunicae muscularis intestini tenuis TA الطَّبَقَةُ الطُّولانِيَّةُ لِلغِلالَةِ العَضَلِيَّةِ لِلأَمْعاءِ الدَّقِيقَة

stratum longitudinale tunicae muscularis recti TA الطَّبَقَةُ الطُّولانِيَّةُ لِلغِلالَةِ العَضَلِيَّةِ لِلمُسْتَقِيم

stratum longitudinale tunicae muscularis tubae uterinae TA الطَّبَقَةُ الطُّولانِيَّةُ لِلغِلالَةِ العَضَلِيَّةِ لِلبُوق

stratum longitudinale tunicae muscularis urethrae muliebris الطَّبَقَةُ الطُّولانِيَّةُ لِلغِلالَةِ العَضَلِيَّةِ لِإِحْلِيلِ الأُنْثَى

stratum longitudinale tunicae muscularis ventriculi TA الطَّبَقَةُ الطُّولانِيَّةُ لِلغِلالَةِ العَضَلِيَّةِ لِلمَعِدَة

stratum longitudinale ventriculi TA الطَّبَقَةُ الطُّولانِيَّةُ لِلمَعِدَة

stratum lucidum epidermidis TA الطَّبَقَةُ الصَّافِيَةُ البَشَرَوِيَّة

stratum lucidum hippocampi الطَّبَقَةُ الصَّافِيَةُ الحُصَيْنِيَّة

stratum medium tunicae muscularis ductus deferentis الطَّبَقَةُ المُتَوَسِّطَةُ لِلغِلالَةِ العَضَلِيَّةِ لِلقَناةِ الأَسْهَرِيَّة

stratum medium tunicae muscularis ureteris الطَّبَقَةُ المُتَوَسِّطَةِ لِلغِلالَةِ العَضَلِيَّةِ لِلحالِب

stratum medium tunicae muscularis vesicae

المُشَعَّعَةُ لِغِشاءِ الطَّبْل

stratum spinosum epidermidis TA الطَّبَقَةُ الشَّائِكَةُ البَشَرَوِيَّة

stratum spongiosum الطَّبَقَةُ الإسْفَنْجِيَّة

stratum spongiosum endometrii TA الطَّبَقَةُ الإسْفَنْجِيَّةُ لِبِطانَةِ الرَّحِم

stratum subendotheliale endocardii TA الطَّبَقَةُ تَحْتَ البِطانَةِ الشَّغافِيَّة

stratum submucosum TA الطَّبَقَةُ تَحْتَ المُخاطِيَّة

stratum subserosum TA الطَّبَقَةُ تَحْتَ المَصْلِيَّة

stratum subvasculare الطَّبَقَةُ تَحْتَ الوِعائِيَّة

stratum supravasculare, stratum supravasculosum TA الطَّبَقَةُ فَوقَ الوِعائِيَّة

stratum synoviale capsulae articularis TA الطَّبَقَةُ الزَّلِيلِيَّةُ لِلمِحْفَظَةِ المَفْصِلِيَّة

stratum vasculare, stratum vasculosum TA الطَّبَقَةُ الوِعائِيَّة

stratum vasculosum iridis TA الطَّبَقَةُ الوِعائِيَّةُ لِلقُزَحِيَّة

stratum zonale corporis quadrigemini الطَّبَقَةُ المِنْطَقِيَّةُ لِلجِسْمِ الرُّباعِيِّ التَّوائِم

stratum zonale thalami TA الطَّبَقَةُ المِنْطَقِيَّةُ لِلمِهاد

streak **تَلَم**

strepto- سابقة بمعنى **عِقْد؛ سِلْسِلَة**

stretch **مَطّ؛ شَدّ**

stretch receptor مُسْتَقْبِلَةُ الشَّدّ

stria TA [pl. striae] **سَطْر** [ج. سُطُور]

stria intermedia trigoni olfactorii السَّطْرُ المُتَوَسِّطُ لِلمُثَلَّثِ الشَّمِّيّ

stria longitudinalis lateralis corporis callosi TA السَّطْرُ الوَحْشِيُّ الطُّولانِيُّ لِلجِسْمِ الثَّفَنِيّ

stria longitudinalis medialis corporis callosi TA السَّطْرُ الإنْسِيُّ الطُّولانِيُّ لِلجِسْمِ الثَّفَنِيّ

stria mallearis membranae tympani TA, stria malleolaris membranae tympani السَّطْرُ المِطْرَقِيُّ لِغِشاءِ الطَّبل

stria medialis trigoni olfactorii السَّطْرُ الإنْسِيُّ لِلمُثَلَّثِ

urinariae الطَّبَقَةُ المُتَوَسِّطَةُ لِلغِلالَةِ العَضَلِيَّةِ لِلمَثانَة

stratum moleculare cerebelli TA الطَّبَقَةُ الجُزَيئِيَّةُ المُخَيخِيَّة

stratum moleculare hippocampi الطَّبَقَةُ الجُزَيئِيَّةُ الحُصَينِيَّة

stratum moleculare TA الطَّبَقَةُ الجُزَيئِيَّة

stratum mucosum membranae tympani TA الطَّبَقَةُ المُخاطِيَّةُ لِغِشاءِ الطَّبْل

stratum neuroepithelium retinae الطَّبَقَةُ العَصَبِيَّةُ الظِّهارِيَّةُ لِلشَّبَكِيَّة

stratum nucleare medullae oblongatae الطَّبَقَةُ النَّوَوِيَّةُ لِلبَصَلَة

stratum opticum الطَّبَقَةُ البَصَرِيَّة

stratum oriens الطَّبَقَةُ المُتَّجِهَة

stratum osteogeneticum TA الطَّبَقَةُ المُكَوِّنَةُ لِلعَظْم

stratum papillare corii الطَّبَقَةُ الحُلَيمِيَّةُ الأَدَمِيَّة

stratum papillare cutis الطَّبَقَةُ الحُلَيمِيَّةُ لِلجِلْد

stratum papillare dermidis TA الطَّبَقَةُ الحُلَيمِيَّةُ الأَدَمِيَّة

stratum pigmenti bulbi oculi الطَّبَقَةُ المُصْطَبِغَةُ لِلمُقْلَة

stratum pigmenti corporis ciliaris الطَّبَقَةُ المُصْطَبِغَةُ لِلجِسْمِ الهَدَبِيّ

stratum pigmenti iridis الطَّبَقَةُ المُصْطَبِغَةُ لِلقُزَحِيَّة

stratum pigmenti retinae الطَّبَقَةُ المُصْطَبِغَةُ لِلشَّبَكِيَّة

stratum pigmentosum partis opticae retinae TA الطَّبَقَةُ المُصْطَبِغَةُ لِلجُزْءِ البَصَرِيِّ لِلشَّبَكِيَّة

stratum plexiforme cerebelli TA الطَّبَقَةُ الضَّفِيرِيَّةُ المُخَيخِيَّة

stratum plexiforme externum TA الطَّبَقَةُ الضَّفِيرِيَّةُ الظَّاهِرَة

stratum plexiforme internum TA الطَّبَقَةُ الضَّفِيرِيَّةُ الغائِرَة

stratum Purkinje طَبَقَةُ بوركيني (الطَّبَقَةُ العُقَدِيَّةُ المُخَيخِيَّة)

stratum pyramidale الطَّبَقَةُ الهَرَمِيَّة

stratum radiatum الطَّبَقَةُ المُشَعَّعَة

stratum radiatum membranae tympani TA الطَّبَقَةُ

(المِنْطَقَةُ الشَّفَّافَة)

striatonigral **مُخَطَّطِيٌّ سَوْدائِيّ** (متعلق بألياف من الجسم المخطط إلى المادة السوداء)

striatopallidal **مُخَطَّطِيٌّ شاحِبِيّ**

striatothalamic **مُخَطَّطِيٌّ مِهادِيّ**

striatothalamic radiation الشُّعُّ المُخَطَّطِيُّ المِهادِيّ

striocerebellar **مُخَطَّطِيٌّ مُخَيخِيّ**

striomotor **مُخَطَّطِيٌّ حَرَكِيّ**

striomotor column العَمودُ المُخَطَّطِيُّ الحَرَكِيُّ

strionigral **مُخَطَّطِيٌّ سَوْدائِيّ**

strionigral tract السَّبيلُ المُخَطَّطِيُّ السَّوداوِيّ

striopallidal **مُخَطَّطِيٌّ شاحِبِيّ**

striorubral **مُخَطَّطِيٌّ حَمْراوِيّ**

striorubral tract السَّبيلُ المُخَطَّطِيُّ الحَمْراوِيّ

striothalamic tract **السَّبيلُ المُخَطَّطِيُّ المِهادِيّ**

strip **شَريط**

strip area باحَةُ الشَّريط

striped **مُخَطَّط**

striped muscle (musculus skeleti) عَضَلَةٌ مُخَطَّطَة (عَضَلَةٌ هَيْكَلِيَّة)

stroma TA [pl. stromata] **سَدًى** [ج: أَسْداء]

stroma ganglii TA سَدَى العُقْدَة

stroma glandulae thyroideae TA سَدَى الغُدَّةِ الدَّرَقِيَّة

stroma of iris سَدَى القُزَحِيَّة

stroma of ovary سَدَى المَبْيِض

stroma of thyroid gland سَدَى الغُدَّةِ الدَّرقِيَّة

stroma plexus الضَّفيرَةُ السَّدَوِيَّة

stroma vitreum سَدَى الزُّجاجِيّ

stromal **سَدَوِيّ**

stromata [sing. stroma] **أَسْداء** [ف: سَدًى]

stromatic **سَدَوِيّ**

stromatogenous **سَدَوِيُّ المَنْشَأ**

structural **بُنْيانِيّ؛ بِنْيَوِيّ**

stump **جَدَمَة**

stylet **مِرْوَد**

styli [sing. stylus] **قُلَيْمات** [ف: قُلَيم]

الشَّمِّيّ

stria medullaris thalami TA السَّطْرُ النُّخاعِيُّ المِهادِيّ

stria terminalis TA السَّطْرُ الانْتِهائِيّ

stria vascularis ductus cochlearis TA السَّطْرُ الوِعائِيُّ لِلقَناةِ القَوقَعِيَّة

striae [sing. stria] **سُطور** [ف: سَطْر]

striae albicantes سُطورٌ بَيضاء

striae arcuatae olivarum السُّطورُ الزَّيتونِيَّةُ المُقَوَّسَة

striae ciliares السُّطورُ الهَدَبِيَّة

striae gravidarum خُطوطٌ حَمْلِيَّة

striae laminae granularis interna corticis cerebri TA سُطورُ الصَّفائِحِ الحُبَيبِيَّةِ الدّاخِلِيَّةِ لِقِشْرَةِ المُخّ

striae laminae plexiformis corticis cerebri TA سُطورُ الصَّفائِحِ الضَّفيرِيَّةِ الشَّكْلِ لِقِشْرَةِ المُخّ

striae laminae pyramidalis granularis corticis cerebri TA سُطورُ الصَّفائِحِ الهَرَمِيَّةِ الحُبَيبِيَّةِ لِقِشْرَةِ المُخّ

striae laminae pyramidalis interna corticis cerebri TA سُطورُ الصَّفائِحِ الهَرَمِيَّةِ الباطِنَةِ لِقِشْرَةِ المُخّ

striae medullares acusticae السُّطورُ النُّخاعِيَّةُ السَّمْعِيَّة

striae medullares ventriculi quarti TA السُّطورُ النُّخاعِيَّةُ لِلبُطَينِ الرّابِع

striae olfactoriae medialis et lateralis TA السُّطورُ الشَّمِّيَّةُ الإِنْسِيَّةُ والوَحْشِيَّة

striae olfactoriae TA السُّطورُ الشَّمِّيَّة

striae transversae corporis callosi السُّطورُ المُسْتَعْرِضَةُ لِلجِسْمِ الثَّفَنِيّ

striatal **مُخَطَّطِيّ**

striate **مُخَطَّط**

striate body الجِسْمُ المُخَطَّط

striate cortex القِشْرَةُ المُخَطَّطَة

striate ducts أَقْنِيَةٌ مُخَطَّطَة

striate muscle عَضَلَةٌ مُخَطَّطَة

striate nucleus النَّواةُ المُخَطَّطِيَّة (نَواةُ الجِسْمِ المُخَطَّط)

striated **مُخَطَّط**

striated membrane (zona pellucida) الغِشاءُ المُخَطَّط

styliform **إبريُّ الشَّكل**
styliscus **أُفْتُولَة**
stylo- سابقة بمعنى **الإبْرَة**
styloglossal **إبريٌّ لِسانِيّ**
styloglossus muscle **العَضَلَةُ الإبريَّةُ اللِّسانِيَّة**
stylohyal **إبريٌّ لَامِيّ**
stylohyoid ligament **الرِّباطُ الإبْرِيُّ اللَّامِيّ**
stylohyoid muscle العَضَلَةُ الإبْرِيَّةُ اللَّامِيَّة
stylohyoid nerve العَصَبُ الإبْرِيُّ اللاَّمِيّ
styloid **إبريُّ الشَّكْل**
styloid process of fibula (apex capitis fibulae)
النَّاتِئُ الإبْرِيُّ للشَّظِيَّة (قِمَّةُ رَأْسِ الشَّظِيَّة)
styloid process of radius النَّاتِئُ الإبْرِيُّ للكُعْبُرَة
styloid prominence الشَّامِخَةُ الإبْرِيَّة
stylomandibular **إبريٌّ فَكّ-سُفْلِيّ**
stylomandibular ligament الرِّباطُ الإبْرِيُّ الفَكِّيّ
stylomastoid **إبريٌّ خُشَّائِيّ**
stylomastoid artery الشِّرْيانُ الإبْرِيُّ الخُشَّائِيّ
stylomastoid foramen الثُّقْبَةُ الإبْرِيَّةُ الخُشَّائِيَّة
stylomastoid process النُّتوءُ الإبْرِيُّ الخُشَّائِيّ
stylomastoid vein الوَرِيدُ الإبْرِيُّ الخُشَّائِيّ
stylomaxillary **إبريٌّ فَكّ-عُلْوِيٌّ**
stylomaxillary ligament الرِّباطُ الإبْرِيُّ الفَكِّيُّ العُلْوِيُّ
stylomylohyoid ligament **الرِّباطُ الإبْرِيُّ الضِّرْسِيُّ اللاَّمِيّ**
stylomyloid **إبريٌّ ضِرْسِيّ**
stylopharyngeal **إبريٌّ بُلْعومِيّ**
stylopharyngeal nerve العَصَبُ الإبْرِيُّ البُلْعومِيّ
stylopharyngeus muscle العَضَلَةُ الإبْرِيَّةُ البُلْعومِيَّة
stylophyline **إبريٌّ شِرَاعِيّ** (متعلق بالنَّاتِىء الإبْرِيّ وشِرَاع الحَنَك)
stylopodium **طُرَيْف** (عظما الفخذ والعضد في الجنين)
stylostaphyline **إبريٌّ شِرَاعِيّ** (متعلق بالنَّاتِىء الإبْرِيّ وشِرَاع الحَنَك)
stylosteophyte **نابتَةٌ عَظْمِيَّةٌ إبْرِيَّة**
stylus [pl. styli] **قُلَيْم** [ج: قُلَيْمات]
sub- 1. سابقة بمعنى **تَحْتَ؛ دُونَ؛ دُوَيْن** 2. سابقة بمعنى: **جُزْئِيّ** 3. سابقة بمعنى: **خَفيف** 4. سابقة بمعنى: **قُرْبَ**
sub-basal plexus **الضَّفيرَةُ تَحْتَ القاعِدِيَّة**
subabdominal **تَحْتَ البَطْن**
subabdominoperitoneal **تَحْت الصِّفاق**
subacetabular **تَحْتَ الحُقّ**
subacromial **تَحْتَ الأَخْرَم**
subanal **تَحْتَ الشَّرَج**
subaponeurotic **تَحْتَ السِّفاق**
subarachnoid **تَحْتَ العَنْكَبوتِيَّة**
subarachnoid cavity الجَوفُ تَحْتَ العَنْكَبوتِيَّة
subarachnoid space الحَيِّزُ تَحْتَ العَنْكَبوتِيَّة
subarcuate **قُرْبَ المُقَوَّس**
subarcuate fossa of temporal bone الحُفْرَةُ قُرْبَ المُقَوَّسِيَّةِ للعَظْمِ الصُّدْغِيّ
subareolar **تَحْتَ الهالَة**
subastragalar **تَحْتَ الكَاحِل**
subastringent **قابِضٌ خَفِيف**
subatloidean **تَحْتَ الفَهْقَة**
subatomic **دُوَيْنَ الذَّرَّة**
subaural **تَحْتَ الأُذُن**
subaurale **الصُّوَيْنَى** (في القياسات البشرية للقحف)
subauricular **تَحْتَ الصِّيوان** (الأُذُنِيّ)؛ **تَحْتَ الأُذُن**
subauricular region النَّاحِيَةُ تَحْتَ الأُذُن
subaxial **تَحْتَ المِحْوَر**
subaxillary **تَحْتَ الإبْط**
subbasal **تَحْتَ القاعِدَة**
subbrachial 1. **تَحْتَ العَضُدِيّ** 2. متعلق **بذِرَاعِ الأُكَيْمَةِ السُّفْلِيَّة** 3. **تَحْتَ الرُّغامَى**
subbrachial tubule (ductus thyroglossalis) النُّبَيْبُ تَحْتَ الرُّغامَى (القَناةُ الدرَقِيَّةُ اللِّسانِيَّة)
subbrachial tubule (ductus thyroglossalis) تَحْتَ الرُّغامَى
subcalcarine **تَحْتَ الشَّقِّ المِهْمازِيّ**
subcallosal **تَحْتَ الثَّفَنِي**
subcallosal bundle, subcallosal fasciculus الحُزْمَةُ تَحْتَ الثَّفَنِيّ

subcallosal gyrus التَّلْفيفُ تَحْتَ الثَّفَنِيّ

subcallosal layer الطَّبَقَةُ تَحْتَ الثَّفَنِيّ

subcalvian **تَحْتَ التَّرْقوَة**

subcalvian vein الوَرِيدُ تَحْتَ التَّرْقوَة

subcapital **تَحْتَ الرَّأس**

subcapsular **تَحْتَ المِحْفظَة**

subcapsuloperiosteal **تَحْتَ المِحْفَظَةِ والسِّمْحاق**

subcartilaginous **1. تَحْتَ الغُضروف 2. جُزْئِيُّ التَّغضْرُف**

subcecal **تَحْتَ الأَعْوَر**

subcecal fossa (recessus ileocecalis inferior) الحُفْرَةُ تَحْتَ الأَعْوَرِيَّة (الرَّدْبُ اللَّفائِفِيُّ الأعْوَرِيُّ السُّفْلِيّ)

subcentral **تَحْتَ المَرْكَز**

subcerebellar **تَحْتَ المُخَيخ**

subcerebral **تَحْتَ المُخّ**

subceruleus **تَحْتَ الزَّرقاء**

subceruleus nucleus النَّواةُ تَحْتَ الزَّرقاء

subcervical **1. تَحْتَ العُنُق 2. تَحْتَ الرَّقَبَة**

subchondral **تَحْتَ الغُضْروف**

subchordal **1. تَحْتَ الحَبْلِ الصَّوتِيّ 2. تَحْتَ القُرْدُود**

subchorial **تَحْتَ المَشيماء**

subchorial lake البُحَيرَةُ تَحْتَ المَشيمائِيَّة

subchorial space الحَيِّزُ تَحْتَ المَشيماء

subchoroidal (في العين وفي البطينات الدماغية) **تَحْتَ المَشيمِيَّة**

subclavian **تَحْتَ التَّرْقُوَة**

subclavian artery الشِّرْيانُ تَحْتَ التَّرْقُوة

subclavian groove تَلَمُ العَضَلَةِ تَحْتَ التَّرْقُوِيَّة

subclavian loop العُرْوَةُ تَحْتَ التَّرْقُوَة

subclavian nerve العَصَبُ تَحْتَ التَّرْقُوة

subclavian plexus الضَّفيرَةُ تَحْتَ التَّرْقُوَة

subclavian sulcus of lung التَّلَمُ تَحْتَ التَّرْقُوَةِ في الرِّئَة

subclavian triangle المُثَلَّثُ تَحْتَ التَّرْقُوَة

subclavian trunk الجِذْعُ تَحْتَ التَّرْقُوَة

subclavicular **تَحْتَ التَّرْقُوَة**

subclavius muscle العَضَلَةُ تَحْتَ التَّرْقُوة

subcommissural **تَحْتَ الصِّوار**

subcommissural organ العُضْوُ تَحْتَ الصِّوارِ

subcondylar **تَحْتَ اللُّقْمَة**

subconjunctival **تَحْتَ المُلْتَحِمَة**

subcostal **تَحْتِ الضِّلْع**

subcostal angle الزَّاوِيَةُ تَحْتِ الضِّلْعِيَّة

subcostal artery الشِّرْيانُ تَحْتَ الضِّلْع

subcostal groove (sulcus costae) التَّلَمُ تحْتَ الضِّلْعِيّ (التَّلَمُ الضِّلْعِيّ)

subcostal line الخَطُّ تَحْتَ الضِّلْعِيّ

subcostal muscle العَضَلَةُ تَحْتَ الضِّلْع

subcostal nerve العَصَبُ تَحْتَ الضِّلْع

subcostal plane المُسْتَوَى تَحْتَ الأَضْلاع

subcostal vein الوَرِيدُ تَحْتَ الضِّلْع

subcostal zone المِنْطَقَةُ تَحْتَ الضِّلْع

subcutaneous **تَحْتَ الجِلْدِ**

subcutaneous bursa of lateral malleolus جِرابُ الكَعْبِ الوَحْشِيّ تَحْتَ الجِلْدِ

subcutaneous bursa of medial malleolus جِرابُ الكَعْبِ الإِنْسِيّ تَحْتَ الجِلْدِ

subcutaneous bursa of olecranon جِرابُ الزُّجِّ تَحْتَ الجِلْدِ

subcutaneous bursa of prominence of larynx جِرابُ الشَّامِخَةِ الحَنْجَرِيَّةِ تَحْتَ الجِلْدِ

subcutaneous bursa of tuberosity of tibia جِرابُ الأُحْدوبَةِ الظُّنْبُوبِيَّةِ تَحْتَ الجِلْدِ

subcutaneous nodule عُقَيْدَةٌ تَحْتَ الجِلْد

subdeltoid **تَحْتَ العَضَلَةِ الدَّالِيَّة**

subdental **تَحْتَ السِّنّ**

subdiaphragmatic **تَحْتَ الحِجاب**

subdorsal **تَحْتَ الظَّهْرانِيّ**

subdural **تَحْتَ الجافِيَة**

subdural cavity الجَوفُ تَحْتَ الجافِيَة

subdural space الحَيِّزُ تَحْتَ الجافِيَة

subenamel **تَحْتَ المِيناء**

subenamel membrane الغِشاءُ تَحْتَ المِيناء

subendocardial **تَحْتَ الشِّغاف**

subendocardial layer الطَّبَقَةُ تَحْتَ الشِّغاف

subendothelial تَحْتَ البِطانَة
subendothelial coat الغِلالَةُ تَحْتَ البِطانَة
subendothelial layer الطَّبَقَةُ تَحْتَ البِطانَة
subendothelium تَحْتَ البِطانة
subendymal, subependymal تَحْتَ البِطانَةِ العَصَبِيَّة
subependymal nucleus النَّواةُ تَحْتَ البِطانَةِ العَصَبِيَّة
subepicardial تَحْتَ التَّامُور
subepicardial layer الطَّبَقَةُ تَحْتَ التَّامُور
subepicranial تَحْتَ الشَّواة
subepicranial space الحَيِّزُ تَحْتَ الشَّواة
subepiglottic تَحْتَ لِسَانِ المِزْمار
subesophageal تَحْتَ المريء
subfalcial تَحْتَ المِنْجَل
subfascial تَحْتَ اللِّفافَة
subfissure شَقٌّ اِنْضِوَائِيّ
subflaval ligament (ligamentum flavum) الرِّباطُ الأَصْفَر
subfoliar متعلق بالوَرَقَةِ المُخَيخِيَّةِ الفَرْعِيَّة
subfolium وَرَقَةٌ مُخَيخِيَّةٌ فَرْعِيَّة
subfornical تَحْتَ القَبْو
subfrontal تَحْتَ الجَبْهِيّ
subfrontal fissure (sulcus frontalis inferior) الشَّقُّ تَحْتَ الجَبْهِيّ (التَلَمُ الجَبْهِيُّ السُّفْلِي)
subgaleal تَحْتَ الخُوذَةِ (السَّناقِيَّة)
subgingival تَحْتَ اللِّثَةِ
subgingival space (gingival crevice) الحَيِّزُ تَحْتَ اللِّثَةِ (الفَلْعُ اللِّثَوِيّ)
subglenoid تَحْتَ الحُقَّة
subglossal تَحْتَ اللِّسان
subglottic تَحْتَ المِزْمار
subgyrus 1. تَلْفيفٌ مُغَطًّى بغَيره 2. تَلْفِيْفٌ اِنْضِوَائِيّ
subhepatic تَحْتَ الكَبِد
subhumeral تَحْتَ العَضُدِيّ
subhyaloid تَحْتَ الجِسْمِ الزُّجاجِيّ
subhyoid تَحْتَ اللَّامِيّ
subhyoid region النَّاحِيَةُ تَحْتَ اللَّامِيّ

subhyoidean تَحْتَ اللَّامِيّ
subicular مِرْفَدِيّ
subicular field ساحَةٌ مِرْفَدِيَّة
subiculum مِرْفَد
subiculum cornu ammonis (subiculum hippocampi) مِرْفَدُ قَرْنِ آمون (مِرْفَدُ الحُصَيْن)
subiculum hippocampi مِرْفَدُ الحُصَين
subiculum of promontory of tympanic cavity مِرْفَدُ طَنَفِ جَوْفِ الطَّبْل
subiculum promontorii cavi tympani TA مِرْفَدُ طَنَفِ جَوْفِ الطَّبْل
subiliac تَحْتَ الحرْقَفَة
subilium أَسْفَلُ الحَرْقَفَة
subinguinal تَحْتَ الأُرْبِيَّة
subinguinal triangle المُثَلَّثُ تَحْتَ الأُرْبِيَّة
subjugal تَحْتَ العَظْمِ الوَجْنِيّ
subliminal دونَ العَتَبِيّ
subliminal fringe الحَمَلُ دونَ العَتَبِيّ (في الألياف العصبية)
sublimis (superficial) سَطْحِيّ
sublingual تَحْتَ اللِّسان
sublingual artery الشِّرْيانُ تَحْتَ اللِّسان
sublingual caruncle اللُّحَيمَةُ تَحْتَ اللِّسانِ
sublingual duct القَناةُ تَحْتَ اللِّسان
sublingual fold الطَّيَّةُ تَحْتَ اللِّسانِ
sublingual fossa (fovea sublingualis) الحُفْرَةُ تَحْتَ اللِّسانِ (نُقْرَةُ الغُدَّةِ تَحْتَ اللِّسانِ)
sublingual fovea النُّقْرَةُ تَحْتَ اللِّسانِ (نُقْرَةُ الغُدَّةِ تَحْتَ اللِّسانِ)
sublingual gland الغُدَّةُ تَحْتَ اللِّسانِ
sublingual nerve العَصَبُ تَحْتَ اللِّسان
sublingual nucleus النَّواةُ تَحْتَ اللِّسانِ
sublingual papilla (caruncula sublingualis) الحُلَيمَةُ تَحْتَ اللِّسانِ (اللُّحَيْمَةُ تَحْتَ اللِّسان)
sublingual region النَّاحِيَةُ تَحْتَ اللِّسان
sublingual salivary gland الغُدَّةُ اللُّعابِيةُ تَحْتَ اللِّسان

sublingual vein الوَرِيدُ تَحْتَ اللِّسان

sublobe (lobule) **فُصَيص**

sublobular **تَحْتَ الفُصَيْص**

sublumbar **تَحْتَ القَطَن**

submalleolar **تَحْتَ الكَعْب**

submammary **تَحْتَ الثَّدْي**

submandibular **تَحْتَ الفَكِّ السُّفْلِيّ**

submandibular duct قَناةُ الغُدَّةِ تَحْتَ الفَكِّ السُّفْلِيّ

submandibular fossa (fovea submandibularis) الحُفْرَةُ تَحْتَ الفَكِّ السُّفْلِيّ (نُقْرَةُ الغُدَّةِ تَحْتَ الفَكِّ السُّفْلِيّ)

submandibular fovea النُّقْرَةُ تَحْتَ الفَكِّ السُّفْلِيّ

submandibular gland الغُدَّةُ تَحْتَ الفَكِّ السُّفْلِيّ

submandibular lymph nodes العُقَدُ اللِّمْفِيَّةُ تَحْتَ الفَكِّ السُّفْلِيّ

submandibular region النَّاحِيَةُ تَحْتَ الفَكِّ السُّفْلِيّ

submandibular space الحَيِّزُ تَحْتَ الفَكِّ السُّفْلِيّ السُّفْلِيّ

submandibular triangle, submandibular trigone المُثَلَّثُ تَحْتَ الفَكِّ السُّفْلِيّ

submantle **تَحْتَ الرِّداء**

submantle layer الطَّبَقَةُ تَحْتَ الرِّداء (العاجي)

submarginal **تَحْتَ الحافَة**

submasseteric **تَحْتَ الماضِغَة**

submasseteric space الحَيِّزُ تَحْتَ الماضِغَة

submaxilla (mandible) **الفَكُّ السُّفْلِيّ**

submaxillary 1. متعلق **بالفَكِّ السُّفْلِيّ** 2. **تَحتَ الفَكِّ العُلْوِيّ** 3. **تَحتَ الفَكِّ السُّفْلِيّ**

submaxillary duct of Wharton قَناةُ وارطون (قناةُ الغُدَّةِ تحتَ الفَكِّ السُّفْلِيّ)

submaxillary fossa (fovea submandibularis) الحُفْرَةُ تَحْتَ الفَكِّ السُّفْلِيّ (نُقْرَةُ الغُدَّةِ تَحْتَ الفَكِّ السُّفْلِيّ)

submaxillary fossa الحُفْرَةُ الفَكِّيَّة

submaxillary ganglion العُقْدَةُ الفَكِّيَّة

submaxillary gland الغُدَّةُ تَحْتَ الفَكِّ السُّفْلِيّ؛ الغُدَّةُ الفَكِّيَّة

submaxillary region (trigonum submandibulare) النَّاحِيَةُ تَحْتَ الفَكِّ السُّفْلِيّ (المُثَلَّثُ تَحْتَ الفَكِّي)

submaxillary space (trigonum submandibulare) الحَيِّزُ تَحْتَ الفَكِّ السُّفْلِيّ (المُثَلَّثُ تَحْتَ الفَكِّ السُّفْلِيّ)

submaxillary triangle المُثَلَّثُ تَحْتَ الفَكِّ السُّفْلِيّ

submaxillitis **اِلْتِهابُ الغُدَّةِ تَحْتَ الفَكِّ السُّفْلِيّ**

submedial **تَحْتَ الوَسَط**

submedian **قَرِيبٌ مِنَ الوَسَط**

submembranous **غِشائِيٌّ جُزْئِيًّا**

submeningeal **تَحْتَ السَّحايا**

submental **تَحْتَ الذَّقْن**

submental artery الشِّرْيانُ تَحْتَ الذَّقْن

submental region النَّاحِيَةُ تَحْتَ الذَّقْن

submental triangle المُثَلَّثُ تَحْتَ الذَّقْن

submental vein الوَرِيدُ تَحْتَ الذَّقْن

submerged **دَفِين**

submerged tonsil لَوزَةٌ دَفِينَة

submucosal **تَحْتَ المُخاطِيَّة**

submucosal plexus الضَّفِيرَةُ تَحْتَ المُخاطِيَّة

submucous **تَحْتَ المُخاطِيَّة**

submucous coat الغِلالَةُ تَحْتَ المُخاطِيَّة

submucous lamina of stomach (tela submucosa gastris) الصَّفِيحَةُ تَحْتَ المُخاطِيَّةِ للمَعِدَة (النَّسِيجَةُ تَحْتَ المُخاطِيَّةِ للمَعِدَة)

submucous layer (tela submucosa) الطَّبَقَةُ تَحْتَ المُخاطِيَّة (النَّسِيجَةُ تَحْتَ المُخاطِيَّة)

submucous layer of bladder الطَّبَقَةُ تَحْتَ المُخاطِيَّةِ للمَثانَة

submucous layer of colon الطَّبَقَةُ تَحْتَ المُخاطِيَّةِ للقَوْلُون

submucous layer of esophagus الطَّبَقَةُ تَحْتَ المُخاطِيَّةِ للمَرِيء

submucous layer of pharynx الطَّبَقَةُ تَحْتَ المُخاطِيَّةِ للبُلْعُوم

submucous layer of small intestine الطَّبَقَةُ تَحْتَ المُخاطِيَّةِ للمِعَى الدَّقِيق

submucous layer of stomach (tela submucosa ventriculi) الطَّبَقَةُ تَحْتَ المُخاطِيَّةِ لِلمَعِدَة (النَّسِيجَةُ تَحْتَ

المُخاطِيَّةِ لِمَعِدَة)
submucous membrane الغِشاءُ تَحْتَ المُخاطِيَّة
submucous membrane of stomach (tela submucosa ventriculi) الغِشاءُ تَحْتَ مُخاطِيَّةِ المَعِدَة (النَّسِيْجَةُ تَحْتَ المُخاطِيَّة للمَعِدَة)
submucous plexus الضَّفِيرَةُ تَحْتَ المُخاطِيَّة
submucous stratum of bladder الطَّبَقَةُ تَحْتَ المُخاطِيَّةِ المَثانِيَّة
submucous stratum of colon الطَّبَقَةُ تَحْتَ المُخاطِيَّةِ القولونِيَّة
submucous stratum of rectum الطَّبَقَةُ تَحْتَ المُخاطِيَّةِ المُسْتَقِيمِيَّة
submucous stratum of small intestine الطَّبَقَةُ تَحْتَ المُخاطِيَّةِ للأمْعاء الدَّقِيْقَة
submucous stratum of stomach الطَّبَقَةُ تَحْتَ المُخاطِيَّةِ للمَعِدَة

subnasal **تَحْتَ الأَنْف**
subnasal point النُّقْطَةُ تَحْتَ الأَنْف

subneural **تَحْتَ العَصَب**

subnucleus **نَوَاةٌ جُزْئِيَّة** (جزء منشطر من نواة الخلية العصبية)

suboccipital **تَحْتَ القَذال**
suboccipital nerve العَصَبُ تَحْتَ القذال
suboccipital triangle المُثَلَّثُ تَحْتَ القَذالِيّ

suboccipitobregmatic diameter **القُطْرُ تَحْتَ القَذالِيّ الهامِيّ**

subocclusal **قُرْبَ الإِطْباقِيّ**
subocclusal surface سَطْحٌ قُرْبَ الإِطْباقِيّ

subodontoblastic **تَحْتَ الأُرومةِ السِّنِّيَّة**
subodontoblastic layer الطَّبَقَةُ تَحْتَ الأُرومةِ السِّنِّيَّة

suboperculum **تَحْتَ الوِصاد**

suboptic **تَحْتَ البَصَرِيّ**

suborbital **تَحْتَ الحَجَاج**
suborbital fossa الحُفْرَةُ تَحْتَ الحَجاج

subpapillary **تَحْتَ** (الطَّبَقَةِ) **الحُلَيمِيَّة**
subpapillary layer الطَّبَقَةُ تَحْتَ الحُلَيْمِيَّة
subpapillary network الشَّبَكَةُ تَحْتَ الحُلَيمِيَّة

subparietal **تَحْتَ الجِدارِيّ**

subpatellar **تَحْتَ الرَّضَفَة**

subpectoral **تَحْتَ النَّاحِيَةِ الصَّدْرِيَّة**

subpeduncular **تَحْتَ السُّوَيْقَة**

subpelviperitoneal **تَحْتَ الصِّفاقِ الحَوْضِيّ**

subpericardial **تَحْتَ التَّامور**
subpericranial تَحْتَ سِمْحاقِ القِحْف

subperiosteal **تَحْتَ السِّمْحاق**
subperiosteal osteophytosis دَاءُ النَّوَابِتِ العَظْمِيَّةِ تَحْتَ السِّمْحاق

subperiosteocapsular **تَحْتَ المِحْفَظَةِ والسِّمْحاق**

subperitoneal **تَحْتَ الصِّفاق**
subperitoneal fascia اللِّفافَةُ تَحْتَ الصِّفاق

subperitoneoabdominal **تَحْتَ الصِّفاقِ البَطْنِيّ**

subperitoneopelvic **تَحْتَ الصِّفاقِ الحَوْضِيّ**

subpetrosal **تَحْتَ الصَّخْرَة**

subpharyngeal **تَحْتَ البُلْعوم**

subphrenic **تَحْتَ الحِجاب**
subphrenic part of esophagus (pars abdominis oesophagi) الجُزْءُ تَحْتَ الحِجاب للمَرِيء (الجُزْءُ البَطْنِيُّ لِلمَرِيء)
subphrenic region النَّاحِيَةُ تَحْتَ الحِجاب
subphrenic space الحَيِّزُ تَحْتَ الحِجاب

subpial **تَحْتَ الحَنُوْن**

subpleural **تَحْتَ الجَنْبَة**

subplexal **تَحْتَ الضَّفِيرَة**

subpontine **تَحْتَ الجِسْر**

subpopliteal **تَحْتَ المَأْبِض**
subpopliteal recess الرَّدْبُ تَحْتَ المَأْبِض

subpreputial **تَحْتَ القُلْفَة**

subprostatic **تَحْتَ البروسْتاتَة**

subpubic **تَحْتَ العانَة**
subpubic angle الزَّاوِيَةُ تَحْتَ العانِيَّة
subpubic arch (angulus subpubicus TA) القَوسُ تَحْتَ العانِيَّة (الزَّاوِيَةُ العانِيَّةُ التَّحْتانِيَّة)
subpubic ligament (ligamentum arcuatum pubis)

الرِّباطُ تَحْتَ العانَة (الرِّباطُ العانِيُّ المُقَوَّس)

subpulmonary **تَحْتَ الرِّئَة**

subpulpal **تَحْتَ اللُّب**

subpulpal wall الجِدارُ تَحْتَ اللُّب (قعُ الكَهْفِ اللُّبِّيّ) [أسنان]

subpyramidal **تَحْتَ الهَرَمِيّ**

subpyramidal fossa الحُفْرَةُ تَحْتَ الهَرَم (في الأذن)

subrectal **تحْتَ المُسْتقيم**

subretinal **تَحْتَ الشَّبَكِيَّة**

subsacral **تَحْت العَجُز**

subsartorial **تَحْتَ الخَيَّاطِيَّة**

subsartorial canal (canalis adductorius) النَّفَقُ تَحْتَ الخَيَّاطِيَّة (نَفَقُ العَضَلَة المُقَرِّبَة)

subsartorial plexus الضَّفيرةُ تَحْتَ الخَيَّاطِيَّة

subscapular **تَحْتَ الكَتِف**

subscapular angle الزَّاوِيَةُ تَحْتَ الكَتِفِيَّة

subscapular aponeurosis السِّفاقُ تَحْتَ الكَتِف

subscapular artery الشِّرْيانُ تَحْتَ الكَتِف

subscapular fossa الحُفْرَةُ تَحْتَ الكَتِف

subscapular muscle العَضَلَةُ تَحْتَ الكَتِف

subscapular region النَّاحِيَةُ تَحْتَ الكَتِف

subscleral **تَحْتَ الصُّلْبَة**

subsclerotic **1. تَحْتَ الصُّلْبَة 2. مُتَصَلِّبٌ جُزْئِيًّا**

subserosa **تَحْتَ المَصْلِيَّة**

subserosal plexus **الضَّفيرَةُ تَحْتَ المَصْلِيَّة**

subserous **تَحْتَ المَصْلِيَّة**

subserous coat الغِلالَةُ تَحْتَ المَصْلِيَّة

subserous layer (tela subserosa) الطَّبَقَةُ تَحْتَ المَصْلِيَّة (النَّسيجَةُ تَحْتَ المَصْلِيَّة)

subserous layer of peritoneum (tela subserosa peritonei) الطَّبَقَةُ تَحْتَ المَصْلِيَّة للصِّفاق (النَّسيجَةُ تَحْتَ المَصْلِيَّة للصِّفاق)

subsigmoid **تَحْتَ السِّينِيّ**

subsigmoid fossa الحُفْرَةُ تَحْتَ السِّينِيّ

subspinale **الشُّوَيْكَى التَّحْتانِيَّة**

subspinous **تَحْتَ النَّاتِيءِ الشَّوكِيّ**

subsplenial **تَحْتَ الطِّحَالَة** (في الجسم الثفني)

substance **مادّة**

substance of lens مادَّةُ العَدَسَة

substantia TA [pl. substantiae] **مادّة** [ج: مَوَادّ]

substantia alba medullae spinalis TA المادَّةُ البَيْضَاءُ للنُّخاع

substantia cinerea (substantia TA grisea) المادَّةُ السِّنْجابِيَّة

substantia compacta ossium TA المادَّةُ المُكْتَنِزَةُ العَظْمِيَّة

substantia corticalis cerebelli (cortex cerebelli) المادَّةُ القِشْرِيَّةُ المُخَيْخِيَّة (قِشْرَةُ المُخيخ)

substantia corticalis ossium TA المادَّةُ القِشْرِيَّةُ العَظْمِيَّة

substantia gelatinosa centralis TA المادَّةُ الهُلامِيَّةُ المَرْكَزِيَّة

substantia gelatinosa columnae posterioris المادَّةُ الهُلامِيَّةُ للعَمودِ الخَلْفِيّ

substantia glandularis prostatae TA المادَّةُ الغُدِّيَّةُ للبرُوستاتة

substantia grisea centralis cerebri TA المادَّةُ السِّنْجابِيَّةُ المَرْكَزِيَّةُ المُخِّيَّة

substantia grisea centralis medullae spinalis المادَّةُ السِّنْجابِيَّةُ المَرْكَزِيَّةُ النُّخاعِيَّة

substantia grisea medullae spinalis TA المادَّةُ السِّنْجابِيَّةُ النُّخاعِيَّة

substantia innominata المادَّةُ اللَّامُسَمَّاة (في الأعصاب)

substantia innominata of Reichert مادَّةُ ريخرت اللَّامُسَمَّاة

substantia innominata of Reil مادَّةُ ريل اللَّامُسَمَّاة

substantia intermedia centralis medullae spinalis TA المادَّةُ المُتَوَسِّطَةُ المَرْكَزِيَّةُ النُّخاع

substantia intermedia lateralis medullae spinalis TA المادَّةُ المُتَوَسِّطَةُ الوَحْشِيَّةُ للنُّخاع

substantia lentis TA مادَّةُ العَدَسَة

substantia medullaris glandulae suprarenalis

العَظْمِيَّة

substantia trabecularis ossium TA المادَّةُ التَّرابيقِيَّةُ العَظْمِيَّة

substantia visceralis secundaria TA المادَّةُ الحَشَوِيَّةُ الثَّانَوِيَّة

substantia vitrea dentis المادَّةُ الزُّجاجِيَّةُ للسِّنّ

substantiae [sing. substantia] مَوادّ [ف: مادَّة]

substernal تَحْتَ القَصّ

substernal angle الزَّاوِيَةُ تَحْتَ القَصِّيَّة

substernal thyroid دَرَقِيَّةٌ تَحْتَ القَصّ

substernomastoid تَحْتَ العَضَلَةِ القَصِّيَّةِ الخُشَّائِيَّة

substriate مُخَطَّطٌ جُزْئِيًّا

subsulcus تَلَمٌ اِنطِوائِيّ

subsurface تَحْتَ السَّطْح

subsylvian تَحْتَ شَقِّ سلفيوس

subsynovial تَحْتَ الزَّلِيلِيّ

subtalar تَحْتَ الكاحِل

subtalar articulation المَفْصِلُ تَحْتَ الكاحِل

subtarsal تَحْتَ الكاحِل

subtemporal تَحْتَ الصُّدْغ

subtemporal fissure الشَّقُّ تَحْتَ الصُّدْغِيّ

subtemporal point النُّقْطَةُ تَحْتَ الصُّدْغ

subtendinous تَحْتَ الوَتَر

subtendinous bursa of anterior tibial muscle
الجِرابُ تَحْتَ وَتَرِ العَضَلَةِ الظُّنْبُوبِيَّةِ الأَمامِيَّة

subtendinous bursae of sartorius muscle الأَجْرِبَةُ تَحْتَ وَتَرِ العَضَلَةِ الخَيَّاطِيَّة

subtenial تَحْتَ الشَّرِيطَة

subtentorial تَحْتَ الخَيمَة

subterminal قُرْبَ النِّهايَة

subthalamic 1. تَحْتَ المِهاد 2. متعلق بالمِهادِ التَّحْتَانِيّ

subthalamic nucleus النَّواةُ تَحْتَ المِهادِ

subthalamic region النَّاحِيَةُ تَحْتَ المِهاد

subthalamic tegmentum السَّقِيفَةُ تَحْتَ المِهادِيَّة

subthalamus TA المِهادُ التَّحْتانِيّ

subtrapezial تَحْتَ العَضَلَةِ شِبْهِ المُنْحَرِفَة

المادَّةُ اللُّبِّيَّةُ للغُدَّةِ الكُظْرِيَّة

substantia medullaris lymphoglandulae المادَّةُ اللُّبِّيَّةُ للعُقْدَةِ اللِّمْفِيَّة

substantia medullaris renis المادَّةُ اللُّبِّيَّةُ الكُلْوِيَّة

substantia metachromaticogranularis المادَّةُ الحُبَيبِيَّةُ المُتَبَدِّلَةُ اللَّون (في الكريات الحمر)

substantia muscularis prostatae TA المادَّةُ العَضَلِيَّةُ للبرُوستاتة

substantia nigra TA المادَّةُ السَّوداء

substantia ossea dentis المادَّةُ السِّنِّيَّةُ العَظْمِيَّة

substantia perforata anterior TA المادَّةُ المُثَقَّبَةُ الأَمامِيَّة

substantia perforata interpeduncularis TA المادَّةُ المُثَقَّبَةُ بَينَ السُّوَيقَتَين

substantia perforata posterior TA المادَّةُ المُثَقَّبَةُ الخَلْفِيَّة

substantia propria choroideae TA المادَّةُ المَخْصوصَةُ للمَشِيمِيَّة

substantia propria corneae TA المادَّةُ المَخْصوصَةُ للقَرْنِيَّة

substantia propria dentis المادَّةُ المَخْصوصَةُ للسِّنّ

substantia propria sclerae TA المادَّةُ المَخْصوصَةُ للصُّلْبَة

substantia reticularis alba gyri fornicati
مادَّةُ آرنولد الشَّبَكِيَّةُ البَيضاءُ للتَّلْفيفِ القَبْوِيّ (Arnoldi)

substantia reticularis alba medullae oblongatae
TA المادَّةُ الشَّبَكِيَّةُ البَيضاءُ للبَصَلَة

substantia reticularis alba of Arnold مادَّةُ آرنولد الشَّبَكِيَّةُ البَيضاء

substantia reticularis grisea medullae oblongatae
TA المادَّةُ الشَّبَكِيَّةُ السِّنْجابِيَّةُ للبَصَلَة

substantia reticulofilamentosa المادَّةُ الشَّبَكِيَّةُ الخَيطِيَّة

substantia spongiosa medullae spinalis المادَّةُ الإِسْفَنْجِيَّةُ النُّخاعِيَّة

substantia spongiosa ossium TA المادَّةُ الإِسْفَنْجِيَّةُ

subtrapezius plexus الضَّفيرَةُ تَحْتَ شِبْهِ المُنْحَرِفَة
subtrochanteric تَحْتَ المَدْوَر
subtrochlear تَحْتَ البَكَرَة
subtuberal تَحْتَ الحَدَبَة
subtympanic تَحْتَ الطَّبْل
subumbilical تَحْتَ السُّرَّة
subumbilical space الحَيِّزُ تَحْتَ السُّرَّة
subungual تَحْتَ الظُّفُر
suburethral تَحْتَ الإحْليل
subvaginal 1. تَحْتَ الغِمْد 2. تَحْتَ المَهْبِل
subvalvular تَحْتَ الصِّمام
subvertebral قُرْبَ الفَقار
subvitrinal تَحْتَ الزُّجاجِيّ
subvomerine تَحْتَ الميْكَعَة
subvomerine cartilage (cartilago vomeronasalis) الغُضْرُوفُ تَحْتَ الميْكَعَة (الغُضْرُوفُ الميكعِيُّ الأنْفِيّ)
subzonal تَحْتَ المَنْطِقَة
subzygomatic تَحْتَ الوَجْنَة
Sucquet-Hoyer canal (Sucquet-Hoyer anastomosis) قَناةُ سوكيه–هوير (تَفاغُرُ سُوكيه– هُويَر) (تفاغرات وريدية شريانية في لب الأصبع)
Sudeck's critical point نُقْطَةُ سوديك الحَرِجَة (نقطة جراحية على المستقيم كان يعتقد أن ربطها يؤدي الى تموته)
sudoriferous ناقِلٌ للعَرَق
sudoriferous duct قَناةٌ عَرَقِيَّة
sudorific center مَرْكَزُ التَّعَرُّق
sug- (sub-) سابقة بمعنى **تحت**
sulcate مُتَلَّم
sulcation تَتَلُّم
sulci [sing. sulcus] أَتْلام [ف: تَلَم]
sulci arteriosi الأَتْلامُ الشِّرْيانِيَّة
sulci cerebelli الأَتْلامُ المُخَيْخِيَّة
sulci cerebri الأَتْلامُ المُخِّيَّة
sulci cutis TA الأَتْلامُ الجِلْدِيَّة
sulci for veins الأَتْلامُ الوَريدِيَّة
sulci occipitales laterales الأَتْلامُ القَذالِيَّةُ الوَحْشِيَّة
sulci occipitales superiores الأَتْلامُ القَذالِيَّةُ العُلْوِيَّة
sulci of cerebellum الأَتْلامُ المُخَيخِيَّة
sulci of cerebrum الأَتْلامُ المُخِّيَّة
sulci orbitales lobi frontalis TA الأَتْلامُ الحَجاجِيَّةُ للفَصِّ الجَبْهِيّ
sulci palatini maxillae TA الأَتْلامُ الحَنَكِيَّةُ للفَكِّ العُلْوِيّ
sulci paracolici TA الأَتْلامُ المُجاوِرَةُ للقَوْلُون
sulci paraglenoidales ossis coxae الأَتْلامُ المُجاوِرَةُ لحُقِّ عَظْمِ الوَرِك
sulci temporales transversi TA الأَتْلامُ الصُّدْغِيَّةُ المُسْتَعْرِضَة
sulci venosi TA (venous sulci) الأَتْلامُ الوَريدِيَّة
sulciform تَلَمِيُّ الشَّكْل
sulcomarginal تَلَمِيٌّ هامِشِيّ
sulcomarginal fasciculus الحُزْمَةُ التَّلَمِيَّةُ الهامِشِيَّة
sulcomarginal tract السَّبيلُ التَلَمِيُّ الهامِشِيّ
sulcular تَلَمِيّ
sulculi [sing. sulculus] تُلَيْمات [ف: تُلَيْم]
sulculus [pl. sulculi] تُلَيْم [ج: تُلَيْمات]
sulcus TA [pl. sulci] تَلَمٌ [ج: أَتْلام]
sulcus ampullaris TA (ampullary sulcus TA) التَّلَمُ الأَمْبُولِيّ
sulcus anterolateralis medullae oblongatae TA التَّلَمُ الأَمامِيُّ الوَحْشِيُّ للبَصَلَة
sulcus anterolateralis medullae spinalis TA التَّلَمُ الأَمامِيُّ الوَحْشِيُّ للنُّخاع
sulcus anthelicis transversus التَّلَمُ المُسْتَعْرِضُ للوَتَرَة (في صيوان الأذن)
sulcus aorticus التَّلَمُ الأَبْهَرِيّ (في الرِّئة)
sulcus arteriae occipitalis TA تَلَمُ الشِّرْيانِ القَذالِيّ
sulcus arteriae subclaviae TA تَلَمُ الشِّرْيانِ تَحْتَ التَّرْقُوَة
sulcus arteriae temporalis mediae TA تَلَمُ الشِّرْيانِ الصُّدْغِيِّ المُتَوَسِّط
sulcus arteriae vertebralis atlantis TA تَلَمُ الشِّرْيانِ

الفِقْرِيّ الفَهْقِيّ

sulcus auricularis posterior TA التَّلَمُ الأُذُنِيّ الخَلْفِيّ

sulcus basilaris pontis TA التَّلَمُ القاعِدِيُّ للجِسْر

sulcus bicipitalis lateralis TA التَّلَمُ الوَحْشِيُّ لذَاتِ الرَّأْسَين

sulcus bicipitalis medialis TA التَّلَمُ الإِنْسِيُّ لذَاتِ الرَّأْسَين

sulcus bicipitalis radialis TA التَّلَمُ الكُعْبُرِيُّ لذَاتِ الرَّأْسَين

sulcus bicipitalis ulnaris TA التَّلَمُ الزَّنْدِيُّ لذَاتِ الرَّأْسَين

sulcus bulbopontinus TA التَّلَمُ البَصَلِيُّ الجِسْرِيّ

sulcus calcanei TA التَّلَمُ العَقِبِيّ

sulcus calcarinus TA التَّلَمُ المِهْمازِيّ

sulcus callosus التَّلَمُ الثَّفَنِيّ

sulcus canaliculi mastoidei تَلَمُ القُنَيَّةِ الخُشَّائِيَّة

sulcus caroticus ossis sphenoidalis TA التَّلَمُ السُّباتِيُّ للعَظْمِ الوَتَدِيّ

sulcus carotid التَّلَمُ السُّباتِيّ

sulcus carpi TA التَّلَمُ الرُّسْغِيّ

sulcus centralis cerebri TA (Rolandi) التَّلَمُ المرْكَزِيُّ للمُخّ (الرُّولانديّ)

sulcus centralis insulae TA التَّلَمُ المَرْكَزِيُّ للجَزيرَة

sulcus cinguli TA التَّلَمُ الحِزامِيّ

sulcus circularis (Reili) التَّلَمُ الدَّائِرِيُّ للجَزيرَة (الرّايليّ)

sulcus circularis insulae TA التَّلَمُ الدَّائِرِيُّ للجَزيرَة

sulcus collateralis TA التَّلَمُ الجانِبِيّ

sulcus colli mandibulae تَلَمُ عُنُقِ الفَكِ السُّفْلِيّ

sulcus coronarius cordis TA التَّلَمُ التَّاجِيُّ للقَلْب

sulcus corporis callosi TA التَّلَمُ الثَّفَنِيّ

sulcus costae TA (costal sulcus TA) التَّلَمُ الضِّلْعِيّ

sulcus cruris helicis TA تَلَمُ ساقِ حِتَارِ الأُذُن

sulcus dorsolateralis medullae oblongatae التَّلَمُ الظَّهْرَانِيُّ الوَحْشِيُّ للبَصَلَة

sulcus dorsolateralis medullae spinalis التَّلَمُ الظَّهْرَانِيُّ الوَحْشِيُّ للنُّخاع

sulcus ethmoidalis ossis nasalis TA التَّلَمُ الغِرْبالِيُّ لِعَظْمِ الأَنْف

sulcus frontalis inferior TA التَّلَمُ الجَبَهِيُّ السُّفْلِيّ

sulcus frontalis superior TA التَّلَمُ الجَبَهِيُّ العُلْوِيّ

sulcus glutealis TA التَّلَمُ الأَلْوِيّ

sulcus habenularis TA التَّلَمُ العِنانِيّ

sulcus hamuli pterygoidei TA تَلَمُ الشِّصِّ الجَناحِيّ

sulcus hippocampalis TA التَّلَمُ الحُصَينِيّ

sulcus hypothalamicus (Monroi) التَّلَمُ الوِطائِيُّ (المُونريّ)

sulcus infraorbitalis maxillae TA التَّلَمُ تَحْتَ الحَجاجِ للفَكِّ العُلْوِيّ

sulcus infrapalpebralis TA التَّلَمُ تَحْتَ الجَفْن

sulcus intermedius anterior medullae spinalis TA التَّلَمُ المُتَوَسِّطُ الأَمامِيُّ للنُّخاع

sulcus intermedius gastricus التَّلَمُ المُتَوَسِّطُ للمَعِدَة

sulcus intermedius posterior medullae spinalis TA التَّلَمُ المُتَوَسِّطُ الخَلْفِيُّ للنُّخاع

sulcus interparietalis التَّلَمُ دَاخِلَ الفَصِّ الجِدارِيّ

sulcus intertubercularis humeri TA التَّلَمُ بَينَ حَدَبَتَي العَضُد

sulcus interventricularis anterior TA التَّلَمُ الأَمامِيُّ بَينَ البُطَينَين

sulcus interventricularis posterior TA التَّلَمُ الخَلْفِيُّ بَينَ البُطَينَين

sulcus intraparietalis TA التَّلَمُ دَاخِلَ الفَصِّ الجِدارِيّ (في المخ)

sulcus lacrimalis maxillae TA التَّلَمُ الدَّمْعِيُّ للفَكِّ العُلْوِيّ

sulcus lacrimalis ossis lacrimalis TA التَّلَمُ الدَّمْعِيُّ للعَظْمِ الدَّمْعِيّ

sulcus lateralis cerebri TA التَّلَمُ المُخِّيُّ الوَحْشِيّ

sulcus lateralis mesencephali التَّلَمُ الوَحْشِيُّ للدِّماغِ المُتَوَسِّط

sulcus limitans fossae rhomboideae TA التَّلَمُ

المُحَدِّدُ للحُفْرَةِ المُعَيَّنِيَّة

sulcus longitudinalis anterior cordis التَّلَمُ الطُّولانِيُّ الأَمامِيُّ للقَلْب

sulcus longitudinalis ossis occipitis التَّلَمُ الطُّولانِيُّ للعَظْمِ القَذالِيّ

sulcus longitudinalis posterior cordis التَّلَمُ الطُّولانِيُّ الخَلْفِيُّ للقَلْب

sulcus lunatus TA التَّلَمُ الهِلالِيّ

sulcus malleolari fibulae TA التَّلَمُ الكَعْبِيُّ الشَّظَوِيّ

sulcus malleolaris tibiae TA التَّلَمُ الكَعْبِيُّ الظُّنْبوبِيّ

sulcus matricis unguis TA تَلَمُ مَطْرِسِ الظُّفُر

sulcus medialis mesencephali التَّلَمُ الإِنْسِيُّ للدِّماغِ المُتَوَسِّط

sulcus medianus linguae TA التَّلَمُ النَّاصِفُ للِّسان

sulcus medianus posterior medullae oblongatae TA التَّلَمُ النَّاصِفُ الخَلْفِيُّ للبَصَلَة

sulcus medianus posterior medullae spinalis TA التَّلَمُ النَّاصِفُ الخلفِيُّ للنُّخاع

sulcus medianus ventriculi quarti TA التَّلَمُ النَّاصِفُ للبُطَينِ الرَّابع

sulcus mentolabialis TA التَّلَمُ الذَّقَنِيُّ الشَّفَوِيّ

sulcus musculi flexoris hallucis longi calcanei تَلَمُ العَضَلَةِ المُثْنِيَةِ الطَّويلَةِ لإِبْهامِ القَدَمِ في العَقِبِيّ

sulcus musculi peronaei calcanei تَلَمُ العَضَلَةِ الشَّظَوِيَّةِ في العَقِبِيّ

sulcus musculi peronaei ossis cuboidei تَلَمُ العَضَلَةِ الشَّظَوِيَّةِ في العَظْمِ النَّرْدِيّ

sulcus musculi subclavii TA تَلَمُ العَضَلَةِ تَحْتَ التَّرْقُوَة

sulcus mylohyoideus mandibulae TA تَلَمُ العَضَلَةِ الفَكِّيَّةِ اللَّامِيَّةِ في الفَكِّ السُّفْلِي

sulcus nasolabialis TA التَّلَمُ الأَنْفِيُّ الشَّفَوِيّ

sulcus nervi oculomotorii تَلَمُ العَصَبِ مُحَرِّكِ المُقْلَة

sulcus nervi petrosi majoris TA تَلَمُ العَصَبِ الصَّخْرِيِّ الكَبير

sulcus nervi petrosi minoris TA تَلَمُ العَصَبِ الصَّخْرِيِّ الصَّغير

sulcus nervi petrosi superficialis majoris تَلَمُ العَصَبِ الصَّخْرِيِّ السَّطْحِيِّ الكَبير

sulcus nervi petrosi superficialis minoris تَلَمُ العَصَبِ الصَّخْرِيِّ السَّطْحِيِّ الصَّغير

sulcus nervi radialis TA تَلَمُ العَصَبِ الكُعْبُرِيّ

sulcus nervi spinalis TA تَلَمُ العَصَبِ النُّخاعِيّ

sulcus nervi ulnaris TA تَلَمُ العَصَبِ الزَّنْدِيّ

sulcus occipitalis anterior التَلَمُ القَذالِيُّ الأَمامِيّ

sulcus occipitalis transversus TA التَلَمُ القَذالِيُّ المُسْتَعْرِض

sulcus occipitis التَّلَمُ القَذالِيّ

sulcus occipitotemporalis TA التَّلَمُ القَذالِيُّ الصُّدْغِيّ

sulcus oculomotorius TA تَلَمُ مُحَرِّكِ المُقْلَة

sulcus of auditory tube تَلَمُ القَناةِ السَّمْعِيَّة (تَلَمُ النَّفير)

sulcus of cingulum التَّلَمُ الحِزامِيّ

sulcus of corpus callosum تَلَمُ الجِسْمِ الثَّفَنِيّ

sulcus of crus of helix تَلَمُ ساقِ حِتارِ الأُذُن

sulcus of eustachian tube تَلَمُ النَّفِير

sulcus of greater petrosal nerve تَلَمُ العَصَبِ الصَّخْرِيِّ الكَبير

sulcus of inferior petrosal sinus of occipital bone تَلَمُ الجَيبِ الصَّخْرِيِّ السُّفْلِيِّ للعَظْمِ القَذالِيّ

sulcus of inferior petrosal sinus of temporal bone تَلَمُ الجَيبِ الصَّخْرِيِّ السُّفْلِيِّ للعظْمِ الصُّدْغِيّ

sulcus of lesser petrosal nerve تَلَمُ العَصَبِ الصَّخْرِيِّ الصَّغير

sulcus of mastoid canaliculus تَلَمُ القُنَيَّةِ الخُشَّائِيَّة

sulcus of matrix of nail تَلَمُ مَطْرِسِ الظُّفُر

sulcus of middle temporal artery تَلَمُ الشِّرْيانِ الصُّدْغِيِّ لمُتَوسِّط

sulcus of nasal process of maxilla تَلَمُ النَّاتِيءِ الأَنْفِيِّ في الفَكِّ العُلْوِيّ

sulcus of occipital artery تَلَمُ الشِّرْيانِ القَذالِيّ

sulcus of pterygoid hamulus تَلَمُ الشِّصِّ الجَناحِيّ

sulcus of radial nerve تَلَمُ العَصَبِ الكُعْبُرِيِّ (في العَضُد)

sulcus of sigmoid sinus تَلَمُ الجَيبِ السِّينِيّ

sulcus of sigmoid sinus of occipital bone تَلَمُ الجَيبِ السِّينِيِّ في العَظْمِ القَذالِيّ
sulcus of sigmoid sinus of parietal bone تَلَمُ الجَيبِ السِّينِيِّ في العَظْمِ الجِدارِيّ
sulcus of sigmoid sinus of temporal bone تَلَمُ الجَيبِ السِّينِيِّ في العَظْمِ الصُّدْغِيّ
sulcus of spinal nerve تَلَمُ العَصَبِ النُّخاعِيّ
sulcus of subclavian artery تَلَمُ الشِّرْيانِ تَحْتَ التَّرْقُوَة
sulcus of subclavian vein تَلَمُ الوَرِيدِ تَحْتَ التَّرْقُوَة
sulcus of superior petrosal sinus تَلَمُ الجَيبِ الصَّخْرِيِّ العُلْوِيّ
sulcus of superior sagittal sinus of frontal bone تَلَمُ الجَيبِ السَّهْمِيِّ العُلْوِيِّ للعَظْمِ الجَبْهِيّ
sulcus of superior sagittal sinus of occipital bone تَلَمُ الجَيبِ السَّهْمِيِّ العُلْوِيِّ للعَظْمِ القَذالِيّ
sulcus of talus تَلَمُ الكاحِل
sulcus of tendon of flexor hallucis longus muscle of calcaneus تَلَمُ وَتَرِ العَضَلَةِ المُثْنِيَةِ الطَّوِيلَةِ لإبهامِ القَدَمِ في العَقِبِيّ
sulcus of tendon of flexor hallucis longus muscle of talus تَلَمُ وَتَرِ العَضَلَةِ المُثْنِيَةِ الطَّوِيلَةِ لإبْهامِ القَدَمِ في الكاحِل
sulcus of tendon of peroneus longus muscle تَلَمُ وَتَرِ العضَلَةِ الشَّظَوِيَّةِ الطَّوِيلَة
sulcus of tendons of peroneus muscles تَلَمُ أوتارِ العَضَلاتِ الشَّظَوِيَّة
sulcus of transverse sinus تَلَمُ الجَيبِ المُسْتَعْرِض
sulcus of ulnar nerve تَلَمُ العَصَبِ الزَّنْدِيّ
sulcus of umbilical vein تَلَمُ الوَرِيدِ السُّرِّيّ
sulcus of vena cava تَلَمُ الوَرِيدِ الأجْوَف
sulcus of vertebral artery of atlas تَلَمُ الشِّرْيانِ الفِقْرِيِّ في الفَهْقَة
sulcus of wrist التَّلَمُ الرُّسْغِيّ
sulcus olfactorius nasi TA التَّلَمُ الشَّمِّيُّ في الأنْف
sulcus palatinovaginalis TA التَّلَمُ الحَنَكِيُّ الغِمْدِيّ
sulcus palatinus major maxillae TA التَّلَمُ الحَنَكِيُّ الكَبِيرُ للفَكِّ العُلْوِيّ
sulcus palatinus major ossis palatini TA التَّلَمُ الحَنَكِيُّ الكَبِيرُ لعَظْمِ الحَنَك
sulcus palatovaginalis TA التَّلَمُ الحَنَكِيُّ الغِمْدِيّ
sulcus parieto-occipitalis TA لتَلَمُ الجِدارِيُّ القَذالِيّ
sulcus parolfactorius anterior ،لتَّلَمُ الأمامِيُّ المُجاوِرُ للفَصِّ الشَّمِّيّ
sulcus parolfactorius posterior التَّلَمُ الخَلْفِيُّ المُجاوِرُ للفَصِّ الشَّمِّيّ
sulcus petrosus inferior ossis occipitalis التَّلَمُ الصَّخْرِيُّ السُّفْلِيُّ للعَظْمِ القَذالِيّ
sulcus petrosus inferior ossis temporalis التَّلَمُ الصَّخْرِيُّ السُّفْلِيُّ للعَظْمِ الصُّدْغِيّ
sulcus petrosus superior ossis temporalis التَّلَمُ الصَّخْرِيُّ العُلْوِيُّ للعَظْمِ الصُّدْغِيّ
sulcus postcentralis TA التَّلَمُ خَلْفَ المَرْكَزِيّ
sulcus posterolateralis medullae oblongatae TA التَّلَمْ الظَّهرانِيُّ الوَحْشِيُّ للبَصَلَة
sulcus posterolateralis medullae spinalis TA التَّلَمُ الظَّهرانِيُّ الوَحْشِيُّ للنُّخاع
sulcus precentralis TA التَّلَمُ أمامَ المَرْكَزِيّ
sulcus prechiasmaticus TA التَّلَمُ أمامَ التَّصالُبِ
sulcus promontorii cavi tympani TA, sulcus promontorii cavitatis tympanicae تَلَمُ طَنَفِ الجوفِ الطَّبْلِيّ
sulcus pterygopalatinus ossis palatini التَّلَمُ الجَناحِيُّ الحَنَكِيُّ للعَظْمِ الحَنَكِيّ
sulcus pterygopalatinus processus pterygoidei TA التَّلَمُ الجَناحِيُّ الحَنَكِيُّ للنَّاتِيءِ الجَناحِيّ
sulcus pulmonalis thoracis TA التَّلَمُ الرِّئَوِيُّ الصَّدْرِيّ
sulcus rhinalis TA التَّلَمُ الأنْفِيّ
sulcus sagittalis ossis frontalis التَّلَمُ السَّهْمِيُّ للعَظْمِ الجَبْهِيّ
sulcus sagittalis ossis parietalis التَّلَمُ السَّهْمِيُّ للعَظْمِ الجِدارِيّ
sulcus sclerae TA التَّلَمُ الصُّلْبِيّ، التَّلَمُ الصُّلْبَوِيّ

sulcus sigmoideus ossis temporalis التَّلَمُ السِّينِيُّ للعَظْمِ الصُّدْغِيّ

sulcus sinus petrosi inferioris ossis occipitalis TA تَلَمُ الجَيبِ الصَّخْرِيِّ السُّفْلِيِّ للعَظْمِ القَذالِيّ

sulcus sinus petrosi inferioris ossis temporalis TA تَلَمُ الجَيبِ الصَّخْرِيِّ السُّفْلِيِّ للعَظْمِ الصُّدْغِيّ

sulcus sinus sagittalis superioris ossis frontalis TA تَلَمُ الجَيبِ السَّهْمِيِّ العُلْوِيِّ للعَظْمِ الجَبْهِيّ

sulcus sinus sagittalis superioris ossis occipitalis TA تَلَمُ الجَيبِ السَّهْمِيِّ العُلْوِيِّ للعَظْمِ ،القَذالِيّ

sulcus sinus sigmoidei TA تَلَمُ الجَيبِ السِّينِيّ

sulcus sinus sigmoidei ossis occipitalis TA تَلَمُ الجَيبِ السِّينِيِّ للعَظْمِ القَذالِيّ

sulcus sinus sigmoidei ossis parietalis TA تَلَمُ الجَيبِ السِّينِيِّ للعَظْمِ الجِدارِيّ

sulcus sinus sigmoidei ossis temporalis TA تَلَمُ الجَيبِ السِّينِيِّ للعَظْمِ الصُّدْغِيّ

sulcus sinus transversi TA تَلَمُ الجَيبِ المُسْتَعْرِض

sulcus spiralis التَّلَمُ الحَلَزونِيّ

sulcus spiralis externus TA التَّلَمُ الحَلَزونِيُّ الظّاهِر

sulcus spiralis internus TA التَّلَمُ الحَلَزونِيُّ الغائِر

sulcus subclaviae, sulcus subclavius التَّلَمُ تَحْتَ التَّرْقُوَة

sulcus subclavius pulmonis التَّلَمُ تحْتَ التَّرْقوِيّ الرِّئَوِيّ

sulcus subparietalis TA التَّلَمُ تَحْتَ الجِدارِيّ

sulcus supra-acetabularis TA التَّلَمُ فوقَ الحُقّ

sulcus temporalis inferior TA التَّلَمُ الصُّدْغِيُّ السُّفْلِيّ

sulcus temporalis superior TA التَّلَمُ الصُّدْغِيُّ العُلْوِي

sulcus tendinis musculi flexoris hallucis longi calcanei TA تَلَمُ وَتَرِ العَضَلَةِ المُثْنِيَةِ الطَّويلَةِ لِإبْهامِ القَدَمِ في العَقِبِيّ

sulcus tendinis musculi flexoris hallucis longi tali TA تَلَمُ وَتَرِ العَضَلَةِ المُثْنِيَةِ الطَّويلَةِ لِإبْهامِ القَدَمِ في الكَاحِل

sulcus tendinis musculi peronei longi ossis cuboidei TA تَلَمُ وَتَرِ العَضَلَةِ الشَّظَوِيَّةِ الطَّويلَةِ في العَظْمِ النَّرْدِيّ

sulcus tendinum musculorum fibularium calcanei, sulcus tendinum musculorum peroneorum calcanei TA تَلَمُ وَتَرِ العَضَلَةِ الشَّظَوِيَّةِ في العَقِبِيّ

sulcus terminalis atrii dextri TA التَّلَمُ الانْتِهائِيُّ للأُذَينِ الأَيمَن

sulcus terminalis linguae TA التَّلَمُ الانْتِهائِيُّ لِلِّسان

sulcus transversus ossis occipitalis التَّلَمُ المُسْتَعْرِضُ للعَظْمِ القَذالِيّ

sulcus transversus ossis parietalis التَّلَمُ المُسْتَعْرِضُ للعَظْمِ الجِدارِيّ

sulcus tubae auditivae TA تَلَمُ الأُنْبوبِ السَّمْعِيّ (تَلَمُ لنَّفير)

sulcus tubae eustachii تَلَمُ النَّفير

sulcus tympanicus ossis temporalis TA التَّلَمُ الطَّبْلِيُّ لِلعَظْمِ الصُّدْغِيّ

sulcus venae cavae TA تَلَمُ الوَريدِ الأَجْوَف

sulcus venae subclaviae TA تَلَمُ الوَريدِ تَحْتَ التَّرْقُوَة

sulcus venae umbilicalis TA تَلَمُ الوَريدِ السُّرِّيّ

sulcus ventralis medullae spinalis التَّلَمُ البَطْنانِيُّ للنُّخاع

sulcus ventrolateralis medullae oblongatae التَّلَمُ البَطْناتِيُّ الوَحْشِيُّ للبَصَلَة

sulcus ventrolateralis medullae spinalis التَّلَمُ البَطْناتِيُّ الوَحْشِيُّ للنُّخاع

sulcus vomerovaginalis TA التَّلَمُ الميكَعِيُّ الغِمْدِيّ

summit **قِمَّة**

summit of bladder قِمَّةُ المَثانَة

summit of nose قِمَّةُ الأَنْف

sunken **مُنْخَمِص**

sunken acetabulum حُقٌّ مُنْخَمِص

super- سابقة بمعنى **فَوق**

superacromial **فَوقَ الأَخْرَم**

superaurale **الصُّوَيتَى الفَوقَانِيّه** (ذُروةُ حِتارِ الأُذُن)

supercallosal (supracallosal) فَوقَ الثَّفَنِيّ
supercentral فَوقَ المَرْكَز
supercerebellar فَوقَ المُخَيخ
supercerebral فَوقَ المُخّ
supercilia TA (eyebrow) الحاجِب
superciliary حاجِبِيّ
superciliary arc قَوسٌ حاجِبِيَّة
supercilium TA الحاجِب
supercoil مُفْرِطُ الالْتِفاف
superdural فَوقَ الجافِيَّة
superficial سَطْحِيّ
superficial bursa of knee الجِرابُ السَّطْحِيُّ للرُّكْبَة
superficial bursa of olecranon الجِرابُ السَّطْحِيُّ للزُّجّ
superficial fascia of perineum اللِّفافَةُ العِجانِيَّةُ السَّطْحِيَّة
superficial layer of fascia of perineum الطَّبَقَةُ السَّطْحِيَّةُ لِلِفافَةِ العِجان
superficial layer of triangular ligament (fascia diaphragmatis urogenitalis inferior) الطَّبَقَةُ السَّطْحِيَّةُ للرِّباطِ المُثَلَّث (اللِّفافَةُ السُّفْلِيَّةُ للحِجابِ البَولِيِّ التَّناسُلِيّ)
superficial ligament of carpus (1. ligamentum radiocarpeum dorsale 2. ligamentum radiocarpeum palmare) الرِّباطُ السَّطحِيُّ للرُّسْغ (1. الرِّباطُ الكُعْبُرِيُّ الرُّسْغِيُّ الظَّهْرانِيُّ 2. الرِّباطُ الكُعْبُرِيُّ الرُّسْغِيُّ الرَّاحِيّ)
superficial line of the cornea خَطُّ القَرَنِيَّةِ السَّطْحِيّ
superficial perineal space الحَيِّزُ العِجانِيُّ السَّطْحِيّ
superficialis TA سَطْحِيّ
superficies سَطْح
superfrontal فَوقَ الجَبْهِيّ
superfrontal fissure (sulcus frontalis superior) الشَّقُّ فَوقَ الجَبْهِيّ (التَّلَمُ الجَبْهِيُّ العُلْوِي)
supergenual فَوقَ الرُّكْبَة
superior عُلْوِيّ
superior angle of duodenum (flexura duodeni superior) الزَّاوِيَةُ العُلْوِيَّةُ للاثْناعَشَرِيّ (الثَّنْيَةُ الاثْناعَشَرِيَّةُ العُلْوِيَّة)
superior angle of petrous portion of temporal bone (angulus superior pyramidis ossis temporalis) الزَّاوِيَةُ العُلْوِيَّةُ للقِسْمِ الصَّخْرِيِّ مِنَ العَظْمِ الصُّدْغِيّ (الزَّاوِيَةُ العُلْوِيَّةُ الهَرَمِيَّةُ للعَظْمِ الصُّدْغِيّ)
superior angle of scapula الزَّاوِيَةُ العُلْوِيَّةُ للكَتِف
superior anterior nasal nerve العَصَبُ الأَنْفِيُّ الأَمامِيُّ العُلْوِيّ
superior aperture of minor pelvis (apertura pelvis superior TA) الفُتْحَةُ العُلْوِيَّةُ للحَوضِ لصَغير (فُتْحَةُ الحَوضِ العُلْوِيَّة)
superior articular surface of atlas السَّطْحُ المَفْصِلِيُّ العُلْوِيُّ للفَهْقَة
superior border of patella (basis patellae) الحافَةُ العُلْوِيَّةُ للرَّضَفَة (قاعِدَةُ الرَّضَفَة)
superior border of petrous portion of temporal bone الحافَةُ العُلْوِيَّةُ للقِسْمِ الصَّخْرِيِّ مِنَ العَظْمِ الصُّدْغِيّ
superior bursa of biceps femoris muscle الجِرابُ العُلْوِيُّ للعَضَلَةِ ذاتِ الرَّأْسَيْنِ الفَخِذِيَّة
superior colliculus الأُكَيمَةُ العُلْوِيَّة
superior commissure (commissura supraoptica superior) الصِّوارُ العُلْوِيّ (الصِّوارُ فوقَ البَصَرِيِّ العُلْوِيّ)
superior crus of cerebellum السُّوَيقَةُ العُلْوِيَّةُ للمُخَيخ
superior crus of subcutaneous inguinal ring السَّاقُ العُلْوِيَّةُ للحَلَقَةِ الأُرْبِيَّةِ تَحْتَ الجِلْدِ
superior demifacet for head of rib الوُجَيهُ النِّصْفِيُّ العُلْوِيُّ لرَأْسِ الضِّلْع
superior duodenal fold الطَّيَّةُ الاثْناعَشَرِيَّةُ العُلْوِيَّة
superior flexure of duodenum الثَّنْيَةُ الاثْناعَشَرِيَّةُ العُلْوِيَّة
superior fovea النُّقْرَةُ العُلْوِيَّة
superior ganglion of glossopharyngeal nerve العُقْدَةُ العُلْوِيَّةُ للعَصَبِ اللِّسانِيِّ البُلْعومِيّ
superior ganglion of vagus nerve العُقْدَةُ العُلْوِيَّةُ للعَصَبِ المُبْهَم
superior horn of falciform margin القَرْنُ العُلْوِيُّ

superioris) الجُزْءُ العُلْوِيُّ للرِّباطِ الحَلَقِيِّ الأمامِيِّ للسَّاق (القَيدُ العُلْوِيُّ لِلعَضَلَةِ الباسِطَةِ لِلقَدَم)

superior perineal aponeurosis (fascia diaphragmatis pelvis superior) السِّفاقُ العِجانِيُّ العُلْوِيّ (لِفافَةُ الحِجابِ الحَوضِيِّ العُلْوِيّ)

superior pf right lung الفَصُّ العُلْوِيُّ للرِّئَةِ اليُمْنَى

superior ramus of pubis الفَرْعُ العُلْوِيُّ للعَظْمِ العانِيّ

superior surface السَّطْحُ العُلْوِيّ

superior temporal line الخَطُّ الصُّدْغِيُّ العُلْوِيّ

superior trunk of brachial plexus الجِذْعُ العُلْوِيُّ للضَّفيرَةِ العَضُدِيَّة

superior tubercle of Henle (tuberculum obturatorium posterius) الحُدَيبَةُ العُلْوِيَّةُ لهِنله (حُدَيبَةُ المُسِدَّةِ الخَلْفِيَّة)

superior tubercle of Humphrey (processus mamillaris vertebrarum) الحُدَيبَةُ العُلْوِيَّةُ لهمفري (النَّاتِيءُ الحَلَمِيُّ للفِقْرَة)

superior vena cava الوَرِيدُ الأَجْوَفُ العُلْوِيّ

superior vestibular nucleus النَّواةُ الدِّهْليزِيَّةُ العُلْوِيَّة

superior wing of sphenoid bone الجَناحُ العُلْوِيُّ للعَظْمِ الوَتِدِيّ

supermaxilla **الفَكُّ العَلْوِيُّ**

supermedial **فَوقَ المُنْتَصَف**

supernumerary bone **عَظْمٌ زِيادِيّ**

superoccipital **فَوقَ القَذالِيّ**

superolateral **عُلْوِيٌّ وَحْشِيّ**

superpetrosal **فَوقَ الصَّخْرَة** (الخُشّائِيَّة)

supersphenoid **فَوقَ العَظْمِ الوَتَدِيّ**

supertemporal **فَوقَ الصُّدْغِيّ**

supertemporal fissure (sulcus temporalis superior) الشَّقُّ فَوقَ الصُّدْغِيّ (التَّلَمُ الصُّدْغِيُّ العُلْوِيّ)

supertraction **شَدٌّ مُفْرِط**

supertraction conus مَخْروطُ الشَّدِّ المُفْرِط

supination **بَسْط**

supinator (عَضَلَةٌ) **باسِطَة**

supinator crest عُرْفُ العَضَلَةِ الباسِطَة

للحافَةِ المِنْجَلِيَّة

superior horn of hyoid bone القَرْنُ العُلْوِيُّ للعَظْمِ اللّامِيّ

superior horn of saphenous opening (cornu superius marginis falciformis) القَرْنُ العُلْوِيُّ لفُتْحَةِ الصّافِن (القَرْنُ العُلْوِيُّ لِلحافَةِ المِنْجَلِيَّة)

superior horn of thymus القَرْنُ العُلْوِيُّ للتُّوتَة

superior horn of thyroid cartilage القَرْنُ العُلْوِيُّ للغُضْروفِ الدَّرَقِيّ

superior layer of pelvic diaphragm الطَّبَقَةُ العُلْوِيَّة لحِجابِ الحَوض

superior ligament of epididymis الرِّباطُ العُلْوِيُّ للبَرْبَخ

superior ligament of hip (ligamentum iliofemorale) الرِّباطُ العُلْوِيُّ للوَرِكِ (الرِّباطُ الحَرْقَفِيُّ الفَخِذِيّ)

superior ligament of incus الرِّباطُ السِّنْدانِيُّ العُلْوِيّ

superior ligament of malleus الرِّباطُ المِطْرَقِيُّ العُلْوِيّ

superior ligament of pinna (ligamentum auriculare superius) الرِّباطُ العُلْوِيُّ لصِيْوَانِ الأُذُن (الرِّباطُ الأُذُنِيُّ العُلْوِيّ)

superior limb الطَّرَفُ العُلْوِيّ

superior lip (labium superius oris) الشَّفَةُ العُلْوِيَّة

superior lip of ileocecal valve الشَّفَةُ العُلْوِيَّةُ للصِّمَامِ القَوْلُونِيِّ اللَّفائِفِيّ

superior lobe of left lung الفَصُّ العُلْوِيُّ للرِّئَةِ اليُسْرَى

superior maxillary bone عَظْمُ الفَكِّ العُلْوِيّ

superior motor neuron عَصَبُونٌ حَرَكِيٌّ عُلْوِيّ

superior nasal concha المَحارَةُ الأَنْفِيَّةُ العُلْوِيَّة

superior nuchal line الخَطُّ القَفَوِيُّ العُلْوِيّ

superior olive (nucleus dorsalis corporis trapezoidei) الزَّيتونَةُ العُلْوِيَّة (النَّواةُ الظَّهْرانِيَّةُ لِلجِسْمِ المُعَيَّنِيّ)

superior part of anterior annular ligament of leg (reticulum musculorum extensorum pedis

supinator muscle العَضَلَةُ الباسِطَة
supine مُسْتَلْقٍ (مُسْتَلْقي)
supplemental, supplementary إضافِيّ
supplemental cusp حَدَبَةٌ إضافِيَّة
supplemental groove ميزابٌ إضافِيّ
supplemental grooves الأَثْلامُ الإضافِيَّة
supplemental ridge حَرْفٌ إضافِيّ
supplementary motor cortex القِشْرَةُ الحَرَكِيَّةُ الإضافِيَّة
supra- سابقة بمعنى **فَوْق** [تشريح]
supra-acromial فَوقَ الأَخْرَم
supra-anal فَوقَ الشَّرَج
supra-aortic 1. فَوقَ الأَبْهَر 2. أَعْلَى الأَبْهَر
supra-articular فَوقَ المَفْصِل
supra-arytenoid فَوقَ الطِّرْجِهالِيّ
supra-arytenoid cartilage (cartilago corniculata) الغُضْروفُ فَوقَ الطِّرْجِهالِيّ (الغُضروفُ القُرَيْنِيُّ)
supra-auricular فَوقَ الأُذُن
supra-auricular point النُّقْطَةُ فَوقَ الأُذُن
supra-axillary فَوقَ الإِبْط
supra-bony فَوقَ العَظْم
supra-bony pocket الجُيَيْبَةُ فَوقَ العَظْم
suprabuccal فَوقَ الشِّدْق
suprabulge مِنْطَقَةُ التَّقارُبِ الطّاحِنِيّ (في تاج السن)
supracallosal فَوقَ الثَّفَنِيّ
supracallosal cistern الصُّهَيْرِيجُ فَوقَ الثَّفَنِي
supracallosal gyrus التَّلْفيفُ فَوقَ الثَّفَنِيّ
supracerebellar فَوقَ المُخَيخ
supracerebral فَوقَ المُخّ
supracervical فَوقَ العُنُق
suprachiasmatic فَوقَ التَّصالُبَة
suprachiasmatic nucleus النَّواةُ فَوقَ التَّصالُبَة
suprachorioid فَوقَ المَشيمِيَّة
suprachorioid layer الطَّبَقَةُ فَوقَ المَشيمِيَّة
suprachoroid 1. فَوقَ المَشيمِيَّة (في العين) 2. **المَشيمِيَّةُ الفوقانِيَّة**
suprachoroidea (lamina suprachoroidea) **الصُّفَيحَةُ المَشيمَوِيَّةُ الفَوْقانِيَّة** (في العين)
supraciliary حاجِبِيّ
supraciliary canal النَّفَقُ الحاجِبِيُّ
supraclavicular فَوقَ التَّرْقُوَة
supraclavicular point النُّقْطَةُ فوقَ التَّرْقُوَة
supraclavicular region النّاحِيَةُ فَوقَ التَّرْقُوَة
supraclavicularis TA فَوقَ التَّرْقُوَة
supraclinoid فَوقَ النّاتِىءِ السَّريرِيّ
supraclusion إِطْباقٌ فَوقِيّ (للأسنان)
supracondylar فَوقَ اللُّقْمَة
supracondylism انْزِياحٌ لُقْمِيٌّ عُلْوِي (للفك)
supracondyloid فَوقَ اللُّقْمَة
supracondyloid fossa الحُفْرَةُ فَوقَ اللُّقْمَة
supracostal فَوقَ الضِّلْع
supracotyloid فَوقَ الحُقّ
supracranial فَوقَ القِحْف
supracristal فَوقَ العُرْف
supracristal line الخَطُّ فَوقَ عُرْفي الحَرْقَفَتَين
supradiaphragmatic فَوقَ الحِجاب
supradiaphragmatic esophageal ampulla الأَمْبولَةُ فَوْقَ الحِجابِيَّةِ للمَرِيْء
supradural فَوقَ الجافِيَة
supraepicondylar فَوقَ اللُّقَيْمَة
supraepitrochlear فَوقَ البُكَيْرَة
suprageniculate 1. فَوقَ الرُّكْبَة 2. فَوقَ النَّواةِ الرُّكْبِيَّة
suprageniculate nucleus النَّواةُ فَوقَ الرُّكْبَة
supraglenoid فَوقَ الحُقَّة
supraglenoid tubercle الحُدَيبَةُ فَوقَ الحُقَّة
supraglenoid tuberosity الأُحْدُوبَةُ فَوقَ الحُقَّة
supraglottic فَوقَ المِزْمار
suprahepatic فَوقَ الكَبِد
suprahyoid فَوقَ اللّامِيّ
suprahyoid muscles العَضَلاتُ فَوقَ اللّامِيَّة
suprahyoid triangle المُثَلَّثُ فَوقَ اللّامِيّ
suprailiac فَوقَ الحَرْقَفَة
suprainguinal فَوقَ الأُرْبِيَّة

suprainguinal region النَّاحِيَةُ فَوقَ الأُرْبِيَّة
suprainterparietal **فَوقَ مُلْتَقى الجِدارِيَّيْن**
suprainterparietal bone العَظْمُ فَوقَ مُلْتَقى الجِدارِيَّيْن
supraintestinal **فَوقَ الأَمْعاء**
supralabial **فَوقَ الشَّفَة**
supralumbar **فَوقَ القَطَنِيّ**
supramalleolar **فَوقَ الكَعْب**
supramamillary **فَوقَ الحُلَيمَة**
supramamillary nucleus النَّواةُ فَوقَ الحُلَيمَة
supramammary **فَوقَ الثَّدْي**
supramammillary **فَوقَ الحُليمِيَّات**
supramandibular **فَوقَ الفَكّ**
supramarginal **فَوقَ الهامِش**
supramarginal gyrus التَّلْفيفُ فَوقَ الهامِشِيّ
supramastoid **فَوقَ الخُشَّاء**
supramastoid crest العُرْفُ فَوقَ الخُشَّاء
supramastoid fossa الحُفْرَةُ فَوقَ الخُشَّاء
supramaxilla (maxilla) **الفَكُّ العُلْوِيّ**
supramaxillary 1. **فَوقَ الفَكِّ العُلْوِيّ** 2. متعلق **بالفَكِّ العُلْوِيّ**
suprameatal **فَوقَ الصِّماخ**
suprameatal pit الوَهْدَةُ فَوقَ الصِّماخ
suprameatal spine الشَّوكَةُ فَوقَ الصِّماخ
suprameatal triangle المُثَلَّثُ فَوقَ الصِّماخ
supramental **فَوقَ الذَّقَن**
supramentale **فَوقَ الذُّقَينَى**
supranasal **فَوقَ الأَنْف**
supranasal point (ophryon) النُّقْطَةُ فَوقَ الأَنْفِ
supranuclear **فَوقَ النَّواة**
supraoccipital **فَوقَ القَذال**
supraoccipital bone العَظْمُ فَوقَ القَذالِيّ
supraocular **فَوقَ العَين**
supraomental **فَوقَ الثَّرْب**
supraomental region النَّاحِيَةُ فَوقَ الثَّرْب
supraoptic **فَوقَ البَصَرِيّ**
supraoptic canal القَناةُ فَوقَ البَصَرِيَّة
supraopticohypophyseal **فَوقَ البَصَرِيِّ النُّخامِيّ**
supraopticohypophyseal tract السَّبيلُ فَوقَ البَصَرِيّ النُّخامِيّ
supraorbital **فَوقَ الحَجاجِيّ**
supraorbital arch of frontal bone (margo supraorbitalis ossis frontalis TA) القَوسُ فَوقَ الحَجاجِيَّةِ للعَظْمِ الجَبْهِيّ (الحافَةُ فَوقَ الحَجاجِيَّةِ لِلعَظْمِ الجَبْهِيّ)
supraorbital artery الشِّرْيانُ فَوقَ الحَجاج
supraorbital canal (incisura frontalis) القَناةُ فَوقَ الحَجاج (الثُّلْمَةُ الجَبْهِيَّة)
supraorbital incisure الثُّلْمَةُ فَوقَ لحَجاج
supraorbital line الخَطُّ فَوقَ الحَجاجِيّ
supraorbital margin of frontal bone الحافَةُ فَوقَ الحَجاجِيَّةِ للعَظْم الجَبْهِيّ
supraorbital margin of orbit الحافَةُ فَوقَ الحَجاجِيَّةِ للحَجاج
supraorbital nerve العَصَبُ فَوقَ الحَجاج
supraorbital notch الثُّلْمَةُ فَوقَ الحَجاج
supraorbital point النُّقْطَةُ فَوقَ الحاجِبِ
supraorbital region النَّاحِيَةُ فَوقَ الحَجاج
supraorbital vein الوَرِيدُ فَوقَ الحَجاجِ
suprapatellar **فَوقَ الرَّضَفَة**
suprapelvic **فَوقَ الحَوض**
suprapharyngeal **فَوقَ البُلْعوم**
suprapharyngeal bone (os sphenoidale TA) العَظْمُ فَوقَ البُلْعومِ (العَظْمُ الوَتَدِيّ)
suprapineal **فَوقَ الصَّنَوبَرِيَّة**
suprapineal recess الرَّدْبُ فَوقَ الصَّنَوبَرِيَّة
suprapleural **فَوقَ الجَنْبَة**
suprapleural membrane الغِشاءُ فَوقَ الجَنْبَة
suprapontine **فَوقَ الجِسْر**
suprapromontorial **فَوقَ الطَّنَف**
suprapubic **فَوقَ العانَة**
suprapubic region النَّاحِيَةُ فَوقَ العانِيَّة
suprapubic space الحَيِّزُ فَوقَ العانَة

supraradial **فوقَ الكُعْبُرَة**
supraradial plexus الضَّفيرَةُ فوقَ الكُعْبُرَة
suprarenal **كُظْريّ**
suprarenal body (adrenal gland) الجِسْمُ الكُظْرِيّ (الغُدَّةُ الكُظْرِيَّة)
suprarenal capsule الكُظْر
suprarenal cortex قِشْرَةُ الكُظْر
suprarenal gland الغُدَّةُ الكُظْرِيَّة
suprarenal impression of liver انْطِباعُ الكُظْرِ عَلَى الكَبِد
suprarenal plexus الضَّفيرَةُ الكُظْرِيَّة
suprarenal ridge الحَرْفُ الكُظْرِيّ
suprarene **الغُدَّةُ الكُظْرِيَّة**
suprascapular **فَوْقَ الكَتِف**
suprascapular artery الشِّرْيانُ فَوقَ الكَتِف
suprascapular cartilage الغُضْروفُ فَوقَ الكَتِفِ
suprascapular incisure الثُّلْمَةُ فَوقَ الكَتِف
suprascapular ligament (ligamentum transversum *scapulae superius*) الرِّباطُ فَوقَ الكَتِفِ (الرِّباطُ المُسْتَعْرِضُ الكَتِفِيُّ العُلْوِيّ)
suprascapular nerve العَصَبُ فَوقَ عَظْمِ الكَتِف
suprascapular notch الثُّلْمَةُ فَوقَ عَظْمِ الكَتِف
suprascapular vein الوَرِيدُ فَوقَ الكَتِف
suprascleral متعلق **بظاهِرِ الصُّلْبَة**
suprasellar **فَوقَ السَّرْجِ التُّرْكِيّ**
supraseptal **فوقَ الحاجِز**
supraspinal, supraspinous **فَوقَ الشَّوْكَة**
supraspinous aponeurosis سِفاقُ العَضَلَةِ فَوقَ الشَّوْكَة
supraspinous fossa الحُفْرَةُ فَوقَ شَوكَةِ الكَتِف
supraspinous muscle العَضَلَةُ فَوقَ الشَّوْك
supraspinous region النَّاحِيَةُ فَوقَ الشَّوك
suprasplenial متعلق **بفَوقَ الطِّحال**
suprastapedial **فَوقَ الرِّكاب**
suprasternal **فَوقَ القَصّ**
suprasternal notch الثُّلْمَةُ فَوقَ القَصّ
suprasternal plane المُسْتَوى فَوقَ القَصّ
suprasternal region النَّاحِيَةُ فَوقَ القَصّ
suprasternal space (fossa jugularis) الحَيِّزُ فَوقَ القَصّ (الحُفْرَةُ الوِداجِيَّة)
suprasylvian **فَوْقَ شِقِّ سيلفيوس** (فَوقَ الشَّقِّ المَرْكَزِيّ)
supratemporal **فَوقَ الصُّدْغِيّ**
supratentorial **فَوقَ الخَيمَة**
suprathoracic **فَوقَ الصَّدْر**
supratonsillar **فَوقَ اللَّوزَة**
supratonsillar fossa الحُفْرَةُ فَوقَ اللَّوزَة
supratonsillar recess الرَّدْبُ فَوقَ اللَّوزَة
supratragic **فَوقَ الزَّنَمَةِ**
supratragic tubercle الحُدَيبَةُ فَوقَ الزَّنَمَةِ
supratrochlear **فَوقَ البَكَرَة**
supratrochlear artery الشِّرْيانُ فَوقَ البَكَرة
supratrochlear depression المُنْخَفَضُ فَوقَ البَكَرَة
supratrochlear fovea of humerus (fossa coronoidea humeri) النُّقْرَةُ فَوقِ البَكْرَةِ للعَضُد (الحُفْرَةُ المِنْقارِيَّةُ لِلعَضُد)
supratrochlear nerve العَصَبُ فَوقَ البَكَرة
supraturbinal (*concha nasalis superior*) **المَحارَةُ العُلْوِيَّة**
supratympanic **فَوقَ الطَّبْل**
supraumbilical **فَوقَ السُّرَّة**
supravaginal **فَوقَ المَهْبِل**
supraventricular **فَوقَ البُطَين**
supraventricular crest العُرْفُ فوقَ البُطَين
supraxiphoid **فَوقَ الرَّهابَة**
supreme **أَعْلى**
supreme nuchal line الخَطُّ القَفَوِيُّ الأَعْلى
sur- (sub-) سابقة بمعنى **فَوق**
sura TA **الرَّبْلَة**
sural **رَبْلِيّ**
sural nerve العَصَبُ الرَّبْلِيّ
surface **سَطْح**
surface anatomy التَّشْريحُ السَّطْحِيّ
surgical **جِراحِيّ**
surgical anatomy التَّشْريحُ الجِراحِيّ
surgical neck of humerus العُنُقُ الجِراحِيُّ لِعَظْمِ العَضُد



sutura cranialis الدَّرزة القحفيّة

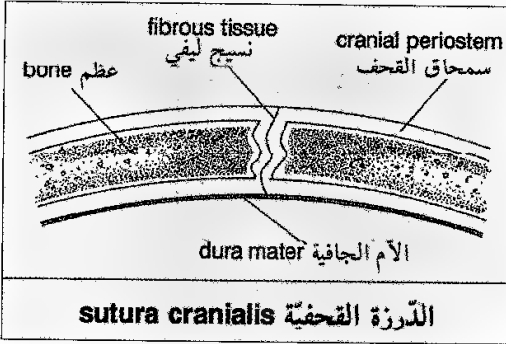

surrounding **مُحيط**

surrounding wall الجِدارُ المُحيطيّ

suspensory **مُعَلِّق**

suspensory ligament of axilla الرِّباطُ المُعَلِّقُ للإِبْط

suspensory ligament of axis (ligamentum apicis dentis axis) الرِّباطُ المُعَلِّقُ للمِحْوَر (رِباط قِمَّةِ الفائق)

suspensory ligament of bladder (plica umbilicalis mediana) الرِّباطُ المُعَلِّقُ للمَثانَة (الثَّنِيَّةُ السُّرِّيَّةُ النّاصِفَة)

suspensory ligament of clitoris الرِّباطُ المُعَلِّقُ للبَظْر

suspensory ligament of humerus (ligamentum coracohumerale) الرِّباطُ المُعَلِّقُ لُلعَضُديّ (الرِّباطُ الغُرابِيُّ العَضُدِيّ)

suspensory ligament of lens (zonula ciliaris) الرِّباطُ المُعَلِّقُ للعَدَسَة (النُّطَيقَةُ الهَدَبِيَّة)

suspensory ligament of liver (ligamentum falciforme hepatis) الرِّباطُ المُعَلِّقُ للكَبِد (الرِّباطُ المِنْجَلِيُّ الكَبِدِيّ)

suspensory ligament of mammary gland الرِّباطُ المُعَلِّقُ للثَّدْي

suspensory ligament of ovary الرِّباطُ المُعَلِّقُ للمَبيض

suspensory ligament of penis الرِّباطُ المُعَلِّقُ للقَضيب

suspensory ligament of spleen (ligamentum phrenicolienale) الرِّباطُ المُعَلِّقُ للطِّحال (الرِّباطُ الحِجابِيُّ الطِّحالِيّ)

suspensory muscle of duodenum العَضَلَةُ المُعَلِّقَةُ للاِثْناعَشَرِيّ

sustentacular **مِعْلاقِيّ**

sustentaculum **مِعْلاق**

sustentaculum lienis (ligamentum phrenicolienale) مِعْلاقُ الطِّحال (الرِّباطُ الحِجابِيُّ الطِّحالِيّ)

sustentaculum of talus مِعْلاقُ الكاحِل

sutura TA [pl. suturae] **دَرْز** [ف: دُروز]

sutura coronalis TA الدَّرْزُ الإِكْليلِيّ (للعَظم الجَبهي)

sutura cranialis TA الدَّرْزُ القَحْفِيّ

sutura ethmoidolacrimalis TA الدَّرْزُ الغِرْبالِيُّ الدَّمْعِيّ

sutura ethmoidomaxillaris TA الدَّرْزُ الغِرْبالِيُّ الفَكِّ-عُلْوِيّ

sutura frontalis TA الدَّرْزُ الجَبْهِيّ

sutura frontoethmoidalis TA الدَّرْزُ الجَبْهِيُّ الغِرْبالِيّ

sutura frontolacrimalis TA الدَّرْزُ الجَبْهِيُّ الدَّمْعِيّ

sutura frontomaxillaris TA الدَّرْزُ الجَبْهِيُّ الفَكِّ-عُلْوِيّ

sutura frontonasalis TA الدَّرْزُ الجَبْهِيُّ الأَنْفِيّ

sutura frontozygomatica TA الدَّرْزُ الجَبْهِيُّ الوَجْنِيّ

sutura incisiva TA الدَّرْزُ القاطِعِيّ

sutura infraorbitalis TA الدَّرْزُ تَحْتَ الحَجاج

sutura intermaxillaris TA الدَّرْزُ بَينَ عَظْمَي الفَكِّ العُلْوِيّ

sutura internasalis TA الدَّرْزُ بَينَ عَظْمَي الأَنْف

sutura lacrimoconchalis TA الدَّرْزُ الدَّمْعِيّ لِمَحارِيّ

sutura lacrimomaxillaris TA الدَّرْزُ الدَّمْعِيُّ الفَكِّ-عُلْوِيّ

sutura lambdoidea TA الدَّرْزُ اللاّمِيّ

sutura limbosa دَرْزٌ مُتَداخِلُ الحَوافِي

sutura metopica TA الدَّرْزُ بَينَ العَينَين

sutura nasofrontalis الدَّرْزُ الجَبْهِيّ الأَنْفِيّ

sutura nasomaxillaris TA الدَّرْزُ الأَنْفِيُّ الفَكِّ-عُلْوِيّ

sutura occipitomastoidea TA الدَّرْزُ القَذالِيُّ الخُشّائِيّ

sutura palatina mediana TA الدَّرْزُ الحَنَكِيُّ النَّصِف

sutura palatina transversa TA الدَّرْزُ الحَنَكِيُّ المُسْتَعْرِض

sutura palatoethmoidalis TA الدَّرْزُ الحَنَكِيُّ الغِرْبالِيّ

sutura palatomaxillaris TA الدَّرْزُ الحَنَكِيُّ الفَكِّ-عُلْوِيّ

sutura parietomastoidea TA الدَّرْزُ الجِدارِيُّ الخُشَّائِيّ
sutura plana TA دَرْزٌ مُسَطَّح
sutura sagittalis TA الدَّرْزُ السَّهْمِيّ
sutura spheno-orbitalis الدَّرْزُ الوَتَدِيُّ الحَجاجِيّ
sutura sphenoethmoidalis TA الدَّرْزُ الوَتَدِيُّ الغِرْبالِيّ
sutura sphenofrontalis TA الدَّرْزُ الوَتَدِيُّ الجَبْهِيّ
sutura sphenomaxillaris TA الدَّرْزُ الوَتَدِيُّ الفَكّ-عُلْوِيُّ
sutura sphenoparietalis TA الدَّرْزُ الوَتَدِيُّ الجِدارِيّ
sutura sphenosquamosa TA الدَّرْزُ الوَتَدِيُّ الصَّدَفِيّ
sutura sphenovomeriana TA الدَّرْزُ الوَتَدِيُّ المِيكَعِيّ
sutura sphenozygomatica TA الدَّرْزُ الوَتَدِيُّ الوَجْنِيّ
sutura squamosa cranii TA الدَّرْزُ الصَّدَفِيُّ القِحْفِيّ
sutura squamosa TA دَرْزٌ صَدَفِيٌّ؛ دَرْزٌ حَرْشَفِي
sutura squamosomastoidea TA الدَّرْزُ الصَّدَفِيُّ الخُشَّائِيّ
sutura temporozygomatica TA الدَّرْزُ الصُّدْغِيُّ الوَجْنِيّ
sutura vera دَرْزٌ حَقيقِيّ
sutura zygomaticofrontalis الدَّرْزُ الجَبْهِيُّ الوَجْنِيّ
sutura zygomaticomaxillaris TA الدَّرْزُ الوَجْنِيُّ الفَكّ-عُلْوِيُّ
sutura zygomaticotemporalis الدَّرْزُ الصُّدْغِيُّ الوَجْنِيّ
suturae [sing. sutura] **دُرُوز** [ف: دَرْز]
suturae cranii TA الدُّرُوزُ القِحْفِيَّة
sutural **دَرْزِيّ**
sutural ligament رِباطٌ دَرْزِيّ
suture **دَرْز**
suture line خَطُّ الدَّرْز
suture of Goethe (sutura incisiva) دَرْزُ غوتة (الدَّرْزُ القاطِعِيّ)
Suzanne's gland **غُدَّةُ سوزان** (غدة مخاطية في الفم تحت الأخدود السخي اللساني)
swallowing **بَلْع**
swallowing center مَرْكَزُ البَلْع
swayback nose **أَنْفٌ سَرْجِيّ**
sweat **عَرَق**
sweat center مَرْكَزُ التَّعَرُّق
sweat duct قَناةٌ عَرَقِيَّة
sweat glands غُدَدٌ عَرَقِيَّة
sweat pore مَسَمٌّ عَرَقِيّ
Sydney crease **غَضَنُ سيدْني** (خط معترض في راحة اليد)
Sydney line **خَطُّ سيدني**
sylvian artery (arteria cerebri media TA) **شِرْيانُ سِلْفيوس** (الشِّرْيانُ المُخِّيُّ الأَوسَط)
sylvian fissure (sulcus lateralis cerebri) **شَقُّ سيلفيوس** (التَّلَمُ الوَحْشِيُّ لِلمُخّ)
sylvian line **خَطُّ سيلْفيوس**
sylvian point **نُقْطَةُ سيلفيوس**
Symington's body (ligamentum anococcygeum) **جِسْمُ سيمنغتون** (الرِّباطُ الشَّرجِيُّ العُصْعُصِيّ)
sympathetic **وُدِّيّ**
sympathetic chain سِلْسِلَةٌ وُدِّيَّة
sympathetic ganglion عُقْدَةٌ وُدِّيَّة
sympathetic nerve عَصَبٌ وُدِّيّ
sympathetic nervous system الجِهازُ العَصَبِيُّ الوُدِّيّ
sympathetic neuron عَصَبُونٌ وُدِّيّ
sympathetic root of ciliary ganglion الجَذْرُ الوُدِّيُّ للعُقْدَةِ الهَدَبِيَّة
sympathetic trunk الجِذْعُ الوُدِّيّ
sympathicogonium **سَليفَةُ الوُدِّيَّة**
sympathicus **الجِهازُ العَصَبِيُّ الوُدِّيّ**
symphysion (infradentale) **تَحْتَ السِّنِّيَّة** (نقطة في القياسات البشرية هي النقطة الأمامية في لنتوء السنخي للفك السفلي)
symphysis TA **ارْتِفاق**
symphysis intervertebralis TA الارْتِفاقُ بَينَ الفَقَار
symphysis manubriosternalis TA الارْتِفاقُ القَبْضَوِيُّ القَصِّيّ
symphysis mentalis TA الارْتِفاقُ الذَّقَنِيّ
symphysis sacrococcygea الارْتِفاقُ العَجُزِيُّ العُصْعُصِيّ

synapse مَشْبَك

synaptic مَشْبَكِيّ

synaptic membrane الغِشاءُ المَشْبَكِيّ

synaptic ribbon شَرِيطٌ مَشْبَكِيّ

synarthrodia مَوْصِل

synarthrodia (synarthrosis) مَوْصِلٌ لِيفِيّ

synarthrodial متعلق **بالمَوْصِلِ اللِّيفِيّ**

synchondroses [sing. synchondrosis] **الْتِحاماتٌ غُضْرُوفِيَّة** [ف: الْتِحامٌ غُضْرُوفِيّ]

synchondroses cranii TA الالْتِحاماتُ الغُضْرُوفِيَّةُ القِحْفِيَّة

synchondroses of cranium الالْتِحاماتُ الغُضْرُوفِيَّةُ القِحْفِيَّة

synchondroses of skull الالْتِحاماتُ الغُضْرُوفِيَّةُ القِحْفِيَّة

synchondrosis [pl. syrchondroses] **الْتِحامٌ غُضْرُوفِيّ** [ج: الْتِحاماتٌ غُضْرُوفِيَّة]

synchondrosis arycorniculata الالْتِحامُ الغُضْرُوفِيُّ الطِّرْجِهالِيُّ القُرَينِيّ

synchondrosis epiphyseos الالْتِحامُ الغُضْرُوفِيُّ المُشاشِيّ

synchondrosis intersphenoidalis الالْتِحامُ الغُضْرُوفِيُّ بَيْنَ نِصْفَيْ الوَتَدِيّ (عند الجنين)

synchondrosis intraoccipitalis anterior TA الالْتِحامُ الغُضْرُوفِيُّ الأَمامِيُّ بَيْنَ جُزْئَيْ القَذالِيّ

synchondrosis intraoccipitalis posterior TA الالْتِحامُ الغُضْرُوفِيُّ الخَلْفِيُّ بَيْنَ جُزْئَيْ القَذالِيّ

synchondrosis manubriosternalis TA الالْتِحامُ الغُضْرُوفِيُّ القَبْضَوِيُّ القَصِّيّ

synchondrosis petro-occipitalis TA الالْتِحامُ الغُضْرُوفِيُّ الصَّخْرِيُّ القَذالِيّ

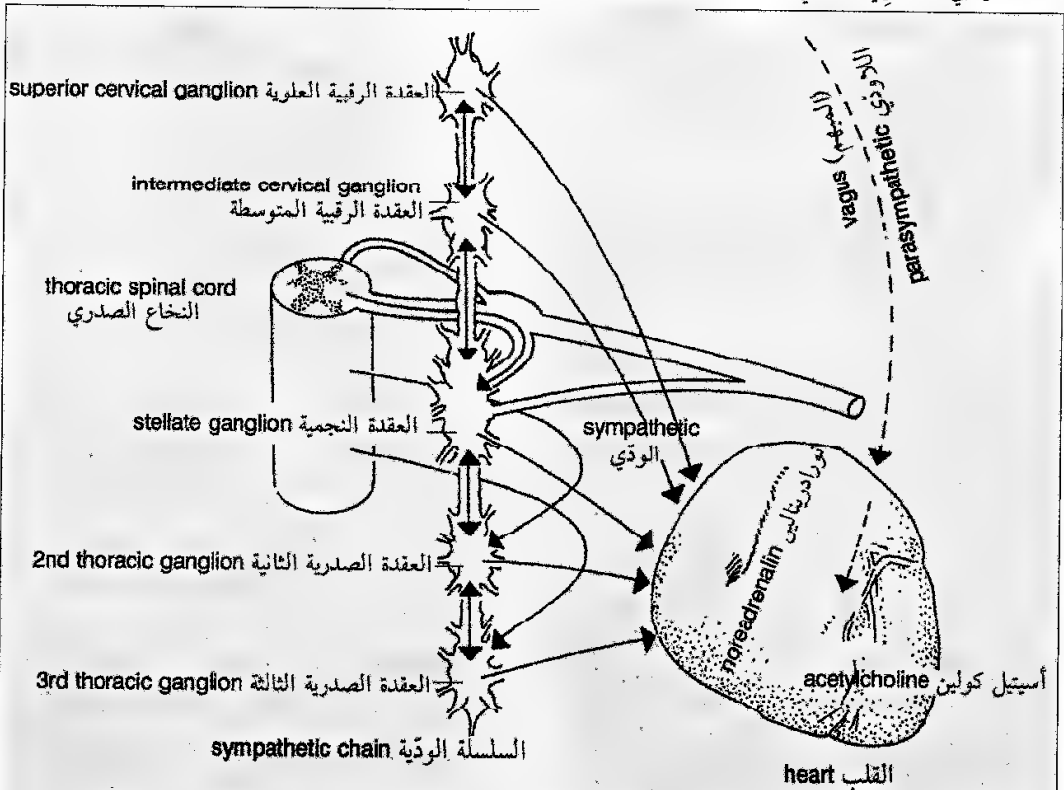

the upper part of sympathetic chain and heart innervation

القسم العلوي من السلسلة الودية، وتعصيب القلب



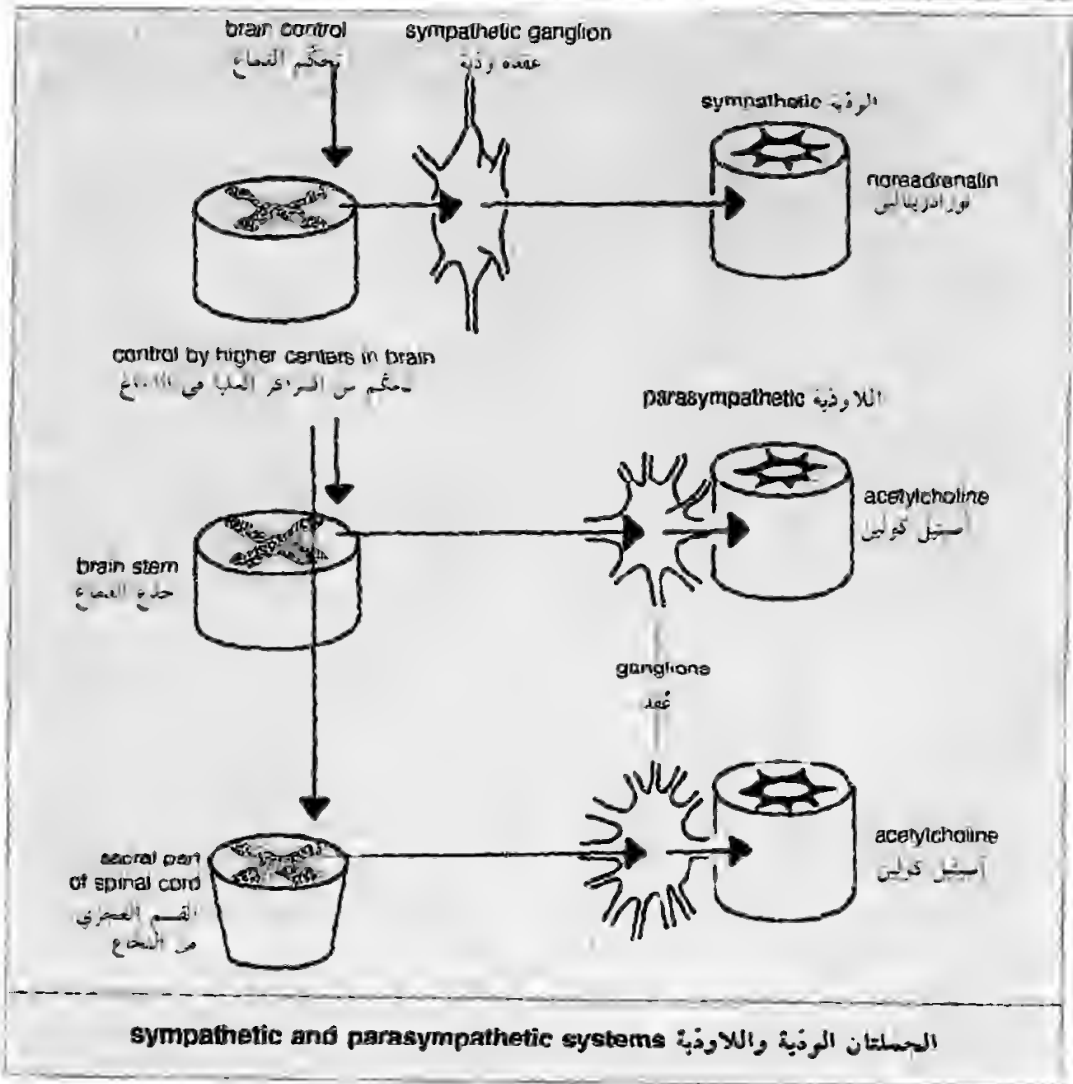

sympathetic and parasympathetic systems الجملتان الودّية واللاودّية

synchondrosis pubis الاِلْتِحامُ الغُضْروفِيُّ العانِيّ (الارْتِفاقُ العانِي)

synchondrosis spheno-occipitalis TA الالْتِحامُ الغُضْروفِيُّ الوَتَدِيُّ القَذالِيّ

synchondrosis sphenopetrosa TA الالْتِحامُ الغضروفيُّ الوتديُّ الصخريّ

synchondrosis sternalis TA الالتحامُ الغضروفيُّ القَصّيّ

synchondrosis xiphosternalis TA الالتحامُ الغضروفيُّ الرهابيّ

synciput (sinciput) الهامَة

syndesmo- 1. سابِقة بمعنى الرِّباط 2. سابقة بمعنى النسيج الضّام

syndesmosis TA [pl. syndesmoses] مُرْتَبَط [ج: مُرْتَبَطات]

syndesmosis radioulnaris TA المُرْتَبَطُ الكُعْبُرِيُّ الزَّنْدِيّ

syndesmosis tibiofibularis TA المُرْتَبَطُ الظُّنْبوبِيُّ الشَّظَوِيّ

syndesmosis tympanostapedia TA المُرْتَبَطُ الطَّبْلِيُّ الرِّكابِيّ

synostosis اِلْتِحامٌ عَظْمِيّ

synovia [pl. synoviae] الزَّليل [ج: أَزِلَّة] (السّائِلُ الزَّليلِيّ)



synovial joint المفصل الزليلي

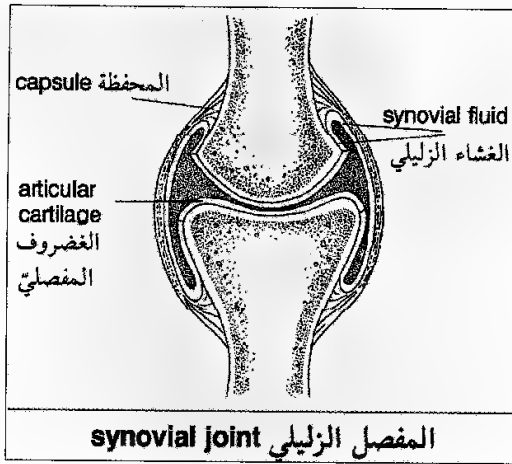

synovial زَليلِيّ

synovial articulation مَفْصِلٌ زَليلِيّ

synovial bursa of trochlea الجِرابُ الزَّليلِيُّ للبَكَرَة

synovial capsule مِحْفَظَةٌ زَليلِيَّة

synovial fat pad وِسادَةٌ دُهْنِيَّةٌ زَليلِيَّة

synovial fibrocartilage غُضْروفٌ مُلَيَّفٌ زَليلِيّ

synovial fold طَيَّةٌ زَليلِيَّة

synovial fold of hip الطَّيَّةُ الزَّليلِيَّةُ للوَرِك

synovial joint مَفْصِلٌ زليلِيّ

synovial layer of articular capsule الطَّبَقَةُ الزَّليلِيَّةُ لِمِحْفَظَةِ المفْصِل

synovial ligament رِباطٌ زَليلِيّ

synovial ligament of hip (ligamentum capitis femoris) الرِّباطُ الزَّليلِيُّ للوَرِك (رِباطُ رَأسِ الفَخِذيّ)

synovial membrane الغشاءُ الزَّليلِيّ

synovial membrane of articular capsule الغِشاءُ لزَّليلِيُّ لِمِحْفَظَةِ المَفْصِل

synovial process (plica synovialis) النَّاتِئُ الزَّليلِيّ (ثَنِيَّةٌ زَليلِيَّة)

synovial sheath of bicipital groove الغِمْدُ الزَّليلِيُّ لِتَلَم ذاتِ الرَّأسَين

synovial sheath of intertubercular groove الغِمْدُ الزَّليلِيُّ للتَلَم بَينَ الحُدَيبات

synovial sheath of tendon الغِمْدُ الزَّليلِيُّ للوَتَر

synovial sheath of tendons of foot الغِمْدُ الزَّليلِيُّ لأوتارِ القَدَم

synovial villi (villi synoviales) الزُّغاباتُ الزَّليلِيَّة

synovialis زَليلِيّ

synovio- سابقة بمعنى **الزَّليل**

synovium **الغِشاءُ الزَّليلِيّ**

syntaxis **1. مَفْصِل 2. تَمَفْصُل**

syntectic **هُزَالِيّ**

syntenosis **مَفْصِلٌ مُسْتَوْتِر**

syringocoele (canalis centralis medullae spinalis) **القَناةُ النُّخاعِيَّةُ المَرْكَزِيَّة**

syrinx **أُنبوب**

system, systema TA **جِهاز؛ جُمْلَة؛ مَجْموع**

systema conducens cordis TA الجِهَازُ التَّوصيلِيُّ القَلْبِيّ

systema digestorium TA الجِهازُ الهَضْمِيّ

systema lymphaticum TA الجِهَازُ اللِّمْفِيّ

systema nervorum centrale الجِهازُ العَصَبِيُّ المَرْكَزِيّ

systema nervorum periphericum الجِهازُ العَصَبِيُّ المُحيطِيّ

systema nervorum sympathicum الجِهازُ العَصَبِيُّ الوُدِّيّ

systema nervosum autonomicum TA الجِهازُ العَصَبِيُّ المُسْتَقِلّ

systema nervosum centrale TA الجِهازُ العَصَبِيُّ المرْكَزِيّ

systema nervosum TA الجِهازُ العَصَبِيّ

systema nervosum periphericum TA الجِهازُ العَصَبِيُّ المُحيطِيّ

systema nervosum sympatheticum الجِهازُ العَصبِيُّ الوُدِّيّ

systema respiratorium TA الجِهازُ التَّنَفُّسِيّ؛ جِهازُ التَّنَفُّس

systema skeletale TA الجِهازُ الهَيكَلِيّ

systema urogenitale TA الجِهازُ البَولِيُّ التَّناسُلِيّ

systema vasorum الجِهَازُ الوِعائِيّ

systematic, systemic **جَهازِيّ؛ مَجْموعيّ**
systemic anatomy التَّشْريحُ الجَهازيّ
systemic circulation الدَّوَرانُ المَجْموعِيّ
systole **اِنْقِباض**

T

T (thoracic vertebra) **الفِقْرَةُ الصَّدْرِيَّة**

t. (tempus) **الصُّدْغ**

tabatière anatomique **مَسْعَطُ المُشَرِّحين** (تجويف في ظهر اليد في قاعدة الإبهام بين وَتَرَيْ الباسطتين الطويلة والقصيرة للإبهام)

tabby cat striation (tigroid striation) **تَخَطُّطُ القِطِّ العَتابِيّ** (تَخَطُّطٌ أَنْمَر)

table **1. جَدْوَل 2. لَوْحَة 3. مِنْضَدَة 4. صَفيحَة**

tabula **صَفيحَة**

tabula externa ossis cranii الصَّفيحَةُ العَظْمِيَّةُ الظَّاهِرَةُ لِعِظام القِحْف

tabular **صَفِيْحِيُّ الشَّكْل؛ لَوْحِيُّ الشَّكْل**

tabular mortality مُعَدَّلُ الوَفَياتِ المُتَوَقَّع

tabular part of occipital bone (squama occipitalis) الجُزْءُ اللَّوحِيُّ للعَظْمِ القَذالِيّ (صَدَفَةُ القَذالِيّ)

tactile **لَمْسِيّ**

tactile field ساحَةٌ لَمْسِيَّة

tactile papillae (corpuscula tactus) الحُلَيماتُ اللَّمْسِيَّة (الجُسَيماتُ اللَّمْسِيَّة)

tactile receptor مُسْتَقْبِلَةٌ لَمْسِيَّة

taction, tactus **لَمْس**

taenia TA [pl. taeniae] **شريطَة** [ج: شَرائِط]

taenia chorioidea TA الشَّريطَةُ المَشيمَوِيَّة (في البطين المخي)

taenia cinerea الشَّريطَةُ الرَّمادِيَّة (في قاع البطين المخي الرابع)

taenia fornicis TA الشَّريطَةُ القَبْوِيَّة

taenia hippocampi الشَّريطَةُ الحُصَيْنِيَّة

taenia libera TA الشَّريطَةُ الحُرَّة (في القولون)

taenia medullaris thalami optici الشَريطَةُ النُّخاعِيَّةُ المِهادِيَّةُ البَصرِيَّة

taenia mesocolica TA الشَّريطَةُ المَساريقِيَّةُ القولونِيَّة

taenia omentalis TA الشريطَةُ الثَّرْبِيَّة

taenia pontis الشَّريطَةُ الجِسْرِيَّة

taenia semicircularis corporis striati (stria terminalis) الشريطة الهِلالِيَّةُ للجِسْمِ المُخَطَّط (السَّطْرُ الانْتِهائِيّ)

taenia tectae (stria longitudinalis lateralis corporis callosi) الشَّريطَةُ السَّقْفِيَّة (السَّطْرُ الطُّولانِيُّ الوَحْشِيُّ لِلجِسْمِ الثَّفَنِيّ)

taenia thalami TA الشَّريطَةُ المِهادِيَّة

taenia tubae الشَريطَةُ البوقِيَّة

taenia ventriculi quarti TA شَريطَةُ البُطَيْنِ الرَّابع

taeniae TA [sing. taenia] **شَرائِط** [ف: شَريطَة]

taeniae coli TA الشَّرائِطُ القَوْلونِيَّة

taeniola **شُرَيْط**

taeniola cinerea (taenia cinerea) الشُّرَيْطُ الرَّمادِيّ (الشَّرِيطَةُ الرَّمادِيَّة) (في قاع البطين الرابع)

taeniola corporis callosi of Reil (lamina rostralis) شُرَيْطُ الجِسْمِ الثَّفَنِيّ بحسب رَايل (الصَّفيحَةُ المِنْقارِيَّة)

tail **ذَنَب؛ ذَيْل**

tail bud بُرْعُمُ الذَّنَب

tail of caudate nucleus ذَيلُ النَّواةِ المُذَنَّبَة

tail of epididymis ذَيلُ البَرْبَخ

tail of pancreas ذَيلُ البَنْكِرْياس

tail of Spence ذَيلُ سبينس (في الثدي)

tail of spleen ذَيلُ الطِّحال

Taillefer's valve **صِمَامُ تايفييه** (في القناة الدمعية)

talar **كاحِلِيّ**

tali [sing. talus] **1. كاحِلِيّ 2. كاحِلان** [ف: كاحِل]

talo- سابقة بمعنى **الكَاحِل**

talocalcaneal, talocalcanean **كاحِلِيٌّ عَقِبِيّ**

talocalcaneonavicular **كاحِلِيٌّ عَقِبِيٌّ زَورَقِيّ**

talocalcaneonavicular articulation, talocalcaneonavicular joint المَفْصِلُ الكَاحِلِيُّ العَقِبِيُّ الزَّورقِيّ

talocrural **كاحِلِيٌّ ساقِيّ**

talocrural ankle كاحِلٌ ساقِيّ

talocrural articulation, talocrural joint المَفْصِلُ الكَاحِلِيُّ السَّاقِيّ

talofibular كاحِلِيٌّ شَظَوِيّ

talomalleolar كاحِلِيٌّ كَعْبِيّ

talonavicular كاحِلِيٌّ زَورَقِيّ

talonavicular articulation, talonavicular joint المَفْصِلُ الكَاحِلِيُّ الزَّورَقِيّ

talonavicular ligament الرِّباطُ الكَاحِلِيُّ الزَّوْرَقِيّ

taloscaphoid (talonavicular) كاحِلِيٌّ زَورَقِيّ

talotibial كاحِلِيٌّ ظُنْبُوبِيّ

talotibiofibular joint المَفْصِلُ الكَاحِلِيُّ الظُّنْبوبِيُّ الشَّظَوِيّ

talus TA [pl. *tali*] الكَاحِل [ت: كاحِلان]

tapetal بِساطِيّ

tapetum TA بِساط

tapetum cellulosum بِساطٌ سيلولوزيّ

tapetum choroideae بِساطُ المَشيمِيَّة

tapetum corporis callosi TA بِساطُ الجِسْمِ الثَّفَنِيّ

tapetum fibrosum بِساطٌ لِيفِيّ

Tarin's space (recessus anterior fossae interpeduncularis) حَيِّزُ تاران (الرَّدْبُ الأَمامِيُّ للحُفْرَةِ بَيْنَ السُّوَيْقَتَيْن)

Tarini's recess (recessus anterior fossae interpeduncularis) رَدْبُ تاريني (الرَّدْبُ الأَمامِيُّ للحُفْرَةِ بَيْنَ السُّوَيْقَتَين)

Tarinus valve (velum medullare inferius) صِمامُ تارينوس (الشِّراعُ النُّخاعِيُّ السُّفْلِيّ)

tarsal 1. كاحِلِيّ 2. متعلِّقٌ بتُرْسِ الجَفْن؛ تُرْسِيّ

tarsal arch (arcus palpebralis inferior TA) قَوسُ تُرْسِ الجَفْن (قَوسُ الجَفْنِ السُّفْلِيّ)

tarsal canal (sinus tarsi TA) القَناةُ الكاحِلِيَّة (الجَيْبُ الرُّصُغِيُّ)

tarsal membrane (orbital septum) الغِشاءُ التُّرْسِيُّ للجَفْن (الحاجِزُ الحَجاجِيّ)

tarsal tunnel النَّفَقُ الكاحِلِيّ

tarsalia الكاحِلِيّات (عِظامُ الكاحِل)

tarso- 1. سابقة بمعنى كاحِلِيّ 2. سابقة بمعنى تُرْسِ الجَفْن

tarso-orbital تُرْسِيٌّ- حَجاجِيّ

tarsophalangeal كاحِلِيٌّ سُلامِيّ

tarsotarsal كاحِلِيٌّ رُصُغِيّ

tarsotibial كاحِلِيٌّ ظُنْبُوبِيّ

tarsus TA 1. كاحِل 2. تُرْسُ الجَفْن

tarsus inferior palpebrae TA التُّرْسُ الجفنيُّ السُّفْلِيّ

tarsus osseus TA الكاحِلُ العَظْمِيّ

tarsus superior palpebrae TA التُّرْسُ الجفنيُّ العُلْوِيّ

taste ذَوق

taste bulb (taste bud) بَصَلَةٌ ذَوقِيَة (بُرْعُمٌ ذَوقِيّ)

taste center مَرْكَزُ الذَّوق

taste pore (porus gustatorius) مَسَمٌّ ذَوقِيّ

taste receptor مُسْتَقْبِلَةٌ ذَوقِيَّة

tear 1. دَمْعَة 2. مِزْقَة

tear sac كِيسُ الدَّمْع

teat حَلَمَة

tectal سَقْفِيّ

tectal lamina of mesencephalon صَفيحَةُ سَقْفِ الدِّماغِ المُتَوَسِّط

tecto- سابقة بمعنى السَّقْف

tectobulbar tract السَّبيلُ السَّقْفِيُّ البَصَلِيّ

tectocerebellar tract السَّبيلُ السَّقْفِيُّ المُخَيخِيّ

tectorial سَقْفِيّ

tectorial membrane الغِشاءُ السَّقْفِيّ

tectorial membrane of cochlear duct الغِشاءُ السَّقْفِيُّ للقَناةِ القَوقَعِيَّة

tectorium (membrana tectoria ductus cochlearis) السَّاقِف (الغِشاءُ السَّقْفِيُّ للقَناةِ القَوقَعِيَّة)

tectorubral tract السَّبيلُ السَّقْفِيُّ الحَمْراوِيّ

tectospinal سَقْفِيٌّ نُخاعِيّ

tectospinal tract السَّبيلُ السَّقْفِيُّ النُّخاعِيّ

tectotegmental tract السَّبيلُ السَّقْفِيُّ السَّقيفِي

tectothalamic سَقْفِيٌّ مِهادِيّ

tectum سَقْف

tectum mesencephali, tectum of mesencephalon سَقْفُ الدِّماغِ المُتَوَسِّط

teeth [sing. tooth] **أسْنان** [ف: سِنّ]

tegmen [pl. tegmina] **سَقِيْف** [ج: سُقُف]

tegmen cellulae (tegmen mastoideum) السَّقِيْفُ الخَلَوِيّ (السَّقِيفُ الخُشَّائِيّ)

tegmen cranii (calvaria) سَقِيفُ القِحْف (القُبّة)

tegmen cruris (tegmentum) السَّقِيفُ السَّاقِيّ (السَّقيفة)

tegmen mastoideotympanicum السَّقِيفُ الخُشَّائِيُّ الطَّبْلِيّ

tegmen mastoideum السَّقِيفُ الخُشَّائِيّ

tegmen tympani TA سَقِيفُ الطَّبْل

tegmen ventriculi quarti TA سَقِيفُ البُطَينِ الرَّابع

tegmental **سَقِيفِيّ**

tegmental nuclei النَّوَى السَّقِيفِيَّة

tegmental radiation الشُّعُ السَّقِيفِيّ

tegmental region النَّاحِيَةُ السَّقِيفِيَّة

tegmental tract السَّبِيلُ لسَّقِيفِيّ

tegmento-olivary tract **السَّبِيلُ السَّقِيفِيُّ الزَّيتونِيّ**

tegmentospinal tract **السَّبِيلُ السَّقِيفِيُّ النُّخاعِيّ**

tegmentum [pl. tegmentu] **سَقِيفَة** [ج: سَقَائِف]

tegmentum auris (membrana tympani) السَّقِيفَةُ السَّمْعِيَّة (غِشاءُ الطَّبْل)

tegmentum mesencephali TA (tegmentum of mesencephalon) سَقِيفَةُ الدِّماغِ المُتَوَسِّط

tegmentum of pons, tegmentum pontis TA سَقِيفَةُ الجِسْر

tegmentum rhombencephali (pars dorsalis pontis) سَقِيفَةُ الدِّماغِ المُعَيَّنِيّ (الجُزْءُ الظَّهْرِيُّ لِلجِسْر)

tegumen (tegmen) **سَقِيْف**

tegument (integument) لِحَافَة

tela TA [pl. telae] نَسِيجَة [ج: نَسائِج]

tela chorioidea ventriculi laterali النَّسِيجَةُ المَشِيمِيَّةُ للبُطَينِ الوَحْشِيّ

tela chorioidea ventriculi quarti TA, tela choroidea of fourth ventricle النَّسِيجَةُ المَشِيمِيَّةُ للبُطَينِ الرَّابع

tela chorioidea ventriculi tertii TA, tela choroidea of third ventricle, tela choroidea ventriculi tertii TA النَّسِيجَةُ المَشِيمِيَّةُ للبُطَينِ الثَّالِث

tela conjunctiva TA النَّسِيجَةُ الضَّامَة

tela elastica TA النَّسِيجَةُ المَرِنَة

tela TA choroidea ventriculi quarti TA النَّسِيجَةُ المَشِيمِيَّةُ للبُطَينِ الرَّابع

tela subcutanea TA النَّسِيجَةُ تَحْتَ الجِلْد

tela submucosa bronchiorum TA النَّسِيجَةُ تَحْتَ مُخاطِيَّةِ القَصَبَة

tela submucosa coli TA النَّسِيجَةُ تَحْتَ مُخاطِيَّةِ القُولُون

tela submucosa esophagi TA النَّسِيجَةُ تَحْتَ مُخاطِيَّةِ المَرِيء

tela submucosa gastris TA النَّسِيجَةُ تَحْتَ مُخاطِيَّةِ المَعِدَة

tela submucosa intestini tenuis TA النَّسِيجَةُ تَحْتَ مُخاطِيَّةِ الأَمعاءِ الدقيقة

tela submucosa TA النَّسِيجَةُ تَحْتَ المُخاطِيَّة

tela submucosa pharyngis TA النَّسِيجَةُ تَحْتَ مُخاطِيَّةِ البُلْعوم

tela submucosa recti TA النَّسِيجَةُ تَحْتَ مُخاطِيَّةِ المُسْتَقِيم

tela submucosa tracheae TA النَّسِيجَةُ تَحْتَ مُخاطِيَّةِ الرُّغامَى

tela submucosa tubae uterinae النَّسِيجَةُ تَحْتَ مُخاطِيَّةِ البوق

tela submucosa ventriculi TA النَّسِيجَةُ تَحْتَ مُخاطِيَّةِ المَعِدَة

tela submucosa vesicae urinariae TA النَّسِيجَةُ تَحْتَ مُخاطِيَّةِ المثانة

tela subserosa coli TA النَّسِيجَةُ تَحْتَ مَصْلِيَّةِ القُولُون

tela subserosa gastris TA النَّسِيجَةُ تَحْتَ مَصْلِيَّةِ المَعِدَة

tela subserosa hepatis TA النَّسِيجَةُ تَحْتَ مَصْلِيَّةِ الكَبِد

tela subserosa intestini tenuis TA النَّسِيجَةُ تَحْتَ مَصْلِيَّةِ الأَمْعاءِ الدَّقيقة

tela subserosa TA النَّسِيجَةُ تَحْتَ المَصْلِيَّة

tela subserosa peritonei TA النَّسيجَةُ تَحْتَ مَصْلِيَّةِ الصِّفاق

tela subserosa tubae uterinae TA النَّسيجَةُ تَحْتَ مَصْلِيَّةِ البوق

tela subserosa uteri TA النَّسيجَةُ تَحْتَ مَصْلِيَّةِ الرَّحِم

tela subserosa ventriculi TA النَّسيجَةُ تَحْتَ مَصْلِيَّةِ المعِدَة

tela subserosa vesicae biliaris TA, tela subserosa vesicae felleae TA النَّسيجَةُ تَحْتَ مَصْلِيَّةِ المَرارَة

tela subserosa vesicae urinariae TA النَّسيجَةُ تَحْتَ مَصْلِيَّةِ المَثانَة

telae [sing. tela] 1. **نَسيجِيّ**؛ متعلق **بالنَّسيجة** 2. **نَسائِج** [ف: نَسيجَة]

telangion (end artery) **شِرْيانٌ انْتِهائِيّ**

telar **نَسيجَوِيّ** (معلق بالنسيجة)

tele- سابقة بمعنى **بُعادِيّ؛ عَنْ بُعْد**

temp. dext. (tempori dextro) مختصر **الصُّدْغُ الأيْمَن**

temp. sinist. (tempori sinistro) مختصر **الصُّدْغُ الأيْسَر**

temple صُدْغ [ج: أصداغ]

tempora TA [sing. tempus] **أَصْداغ** [ف: صُدْغ]

temporal صُدْغِيّ

temporal angle (angulus oculi lateralis TA) الزَّاوِيَةُ الصُّدْغِيَّةُ للعَين (زاوِيَةُ العَينِ الوَحْشِيَّة؛ **اللِّحاظ**)

temporal aponeurosis (fascia temporalis) السِّفاقُ الصُّدْغِيّ (اللِّفافَةُ الصُّدْغِيَّة)

temporal area الباحَةُ الصُّدْغِيَّة

temporal bone (os temporale TA) العَظْمُ الصُّدْغِيّ

temporal crest of frontal bone (linea temporalis frontalis) العُرْفُ الصُّدْغِيُّ للعَظْمِ الجَبْهِيّ (الخَطُّ الصُّدْغِيُّ الجَبْهِيّ)

temporal diameter القُطْرُ الصُّدْغِيّ

temporal fascia اللِّفافَتانِ الصُّدْغِيَّتان

temporal gyrus تَلْفيفٌ صُدْغِيّ

temporal line الخَطُّ الصُّدْغِيّ

temporal line of frontal bone الخَطُّ الصُّدْغِيُّ للعَظْمِ الجَبْهِيّ

temporal lobe الفَصُّ الصُّدْغِيّ

temporal margin of parietal bone (margo squamous ossis parietalis) الحافَةُ الصُّدْغِيَّةُ للعَظْمِ الجِدارِيّ (الحافَةُ الصَّدَفِيَّةُ لِلعَظْمِ الجِدارِيّ)

temporal muscle العَضَلَةُ الصُّدْغِيَّة

temporal plane المُسْتَوَى الصُّدْغِيّ

temporal pole of hemisphere of cerebrum القُطْبُ الصُّدْغِيُّ لِنِصْفِ الكُرَةِ المُخِّيّ

temporal process of mandible (processus coronoideus mandibulae) النَّاتِئُ الصُّدْغِيُّ للفَكّ (النَّاتِئُ الإكْليلِيُّ لِلفَكّ)

temporal region النَّاحِيَةُ الصُّدْغِيَّة

temporal sulcus of temporal bone لَتَلَمُ الصُّدْغِيُّ للعَظْمِ الصُّدْغِيّ

temporal suture (sutura squamosa cranii) الدَّرْزُ الصُّدْغِيّ (الدَّرْزُ الصَّدَفِيُّ القِحْفِيّ)

temporal wing of sphenoid bone الجَناحُ الصُّدْغِيُّ للعَظْمِ الوَتَدِيّ

temporalis صُدْغِيّ

temporary **مُؤَقَّت**

temporary cartilage غُضْروفٌ مُؤَقَّت

temporo- **سابقة بمعنى صُدْغِيّ**

temporo-occipital **صُدْغِيٌّ قَذالِيّ**

temporoauricular **صُدْغِيٌّ أُذُنِيّ**

temporofacial **صُدْغِيٌّ وَجْهِيّ**

temporofrontal **صُدْغِيٌّ جَبْهِيّ**

temporofrontal tract السَّبيلُ الصُّدْغِيُّ لجَبْهِيّ

temporohyoid **صُدْغِيٌّ لامِيّ**

temporomalar **صُدْغِيٌّ وَجْنِيّ**

temporomalar suture الدَّرْزُ الصُّدْغِيُّ الوَجْنِيّ

temporomandibular **صُدْغِيٌّ فَكّ-سُفْلِيّ**

temporomandibular articulation المَفْصِلُ الصُّدْغِيُّ الفَكِّيّ

temporomandibular fossa الحُفْرَةُ الصُّدْغِيَّةُ للفَكِّ السُّفْلِيّ

temporomandibular joint المَفْصِلُ الصُّدْغِيُّ الفَكِّيّ

temporomandibular ligament (ligamentum laterale articulationis temporomandibularis) الرِّباطُ الصُّدْغِيُّ الفَكِّيّ (الرِّباطُ الوَحْشِيُّ للمَفصِلِ الصُّدْغِيِّ الفَكِّيّ)

temporomastoid **صُدْغِيٌّ خُشّائِيّ**

temporomaxillary **صُدْغِيٌّ فَكّ-عُلْوِيّ**

temporoparietal **صُدْغِيٌّ جِدارِيّ**

temporoparietal muscle العَضَلَةُ الصُّدْغِيَّةُ الجِدارِيَّة

temporopontile **صُدْغِيٌّ جِسْرِيّ**

temporopontile tract (temporopontine tract) السَّبيلُ الصُّدْغِيُّ الجِسْرِيّ

temporosphenoid **صُدْغِيٌّ وَتَدِيّ**

temporozygomatic **صُدْغِيٌّ وَجْنِيّ**

temporozygomatic suture الدَّرْزُ الصُّدْغِيُّ الوَجْنِيّ

tempus (temple) [pl. tempora] **صُدْغ** [ج: أَصْدَاغ]

tenaculum **مِشْباث؛ خُطّاف؛ قَيْد**

tenaculum tendinum مِشْباثُ الوَتَر

tendines TA [sing. tendo TA] **أَوْتار** [ف: وَتَر]

tendinotrochanteric ligament **الرِّباطُ الوَتَرِيُّ المَدْوَرِي**

tendinous (tenotic) **وَتَرِيّ**

tendinous arch (arcus tendineus) قَوسٌ وَتَرِيَّة

tendinous arch of lumbodorsal fascia (ligamentum lumbosacralis TA) القَوسُ الوَتَرِيَّةُ لِلُّفافَةِ الظَّهْرِيَّةِ القَطَنِيَّة (الرِّباطُ القَطَنِيُّ العَجُزِيّ)

tendinous arch of pelvic fascia (arcus tendineus fasciae pelvis TA) القَوسُ الوَتَرِيَّةُ لِلُّفافَةِ الحَوضِيَّة (قَوسُ وَتَرِ اللُّفافَةِ الحَوضِيَّة)

tendinous arch of soleus muscle (arcus tendineus musculi solei) قَوسُ وَتَرِ العَضَلَةِ النَّعْلِيَّة

tendinous center (centrum tendineum) المَرْكَزُ الوَتَرِيّ (للحِجابِ الحاجِز)

tendinous intersection تَقاطُعٌ وَتَرِيّ

tendinous membrane (aponeurosis) الغِشاءُ الوَتَرِيّ (السِّفاق)

tendinous opening (hiatus tendineus) الفُتْحَةُ الوَتَرِيَّة (الفُرْجَةُ الوَتَرِيَّة)

tendinous part of epicranius muscle (galea aponeurotica) الجُزْءُ الوَتَرِيُّ لِعَضَلَةِ الشَّواة (الخُوذَةُ السِّفاقِيَّة)

tendinous sheath of leg الغِمْدُ الوَتَرِيُّ لِلسَّاق

tendo TA [pl. tendines] **وَتَر** [ج: أَوْتار]

tendo calcaneus TA الوَتَرُ العَقِبِيّ (العُرْقوب)

tendo conjunctivus TA (falx inguinalis TA) الوَتَرُ المُنْضَمّ (مِنْجَلُ الأُرْبِيَّة)

tendo cordiformis (centrum tendineum) الوَتَرُ القَلْبِيُّ الشَّكْل (الوَتَرُ المَرْكَزِيّ)

tendo crico-oesophageus TA الوَتَرُ المَرِيئِيُّ الحِلْقِيّ

tendo infundibuli TA وَتَرُ القِمْع

tendo oculi (ligamentum palpebrale mediale) الوَتَرُ العَيْنِيّ (الرِّباطُ الجَفْنِيُّ الإِنْسِيّ)

tendo palpebrarum (ligamentum palpebrale mediale) الوَتَرُ الجَفْنِيّ (الرِّباطُ الجَفْنِيُّ الإِنْسِيّ)

tendon **وَتَر**

tendon cartilage غُضْروفٌ وَتَرِيّ

tendon of Zinn (zonula ciliaris) وَتَرُ زِن (النُّطَيقَةُ الهَدَبِيَّة)

tendon sheath of anterior tibial muscle غِمْدُ وَتَرِ العَضَلَةِ الظُّنْبوبِيَّةِ الأَمامِيَّة

tendon sheath of posterior tibial muscle غِمْدُ وَتَرِ العَضَلَةِ الظُّنْبوبِيَّةِ الخَلْفِيَّة

tendon spiral حَلَزُونَةُ الوَتَر

tenia **شَرِيطَة**

tenia libera الشَّرِيطَةُ الحُرَّة

tenia mesocolica شَرِيطَةُ مِسْراقِ القُولُون

tenia of fornix الشَّرِيطَةُ القَبْوِيَّة

tenia of thalamus الشَّرِيطَةُ المِهادِيَّة

tenia of third ventricle شَرِيطَةُ البُطَينِ الثَّالِث

tenia omentalis الشَّرِيطَةُ الثَّرْبِيَّة

tenia sinus rhomboideae شَرِيطَةُ الجَيبِ المُعَيَّنِيّ

tenia telae الشَّرِيطَةُ النَّسِيجِيَّة

tenia ventriculi quarti شريطة البُطَينِ الرَّابِع

tenia ventriculi tertii شريطة البُطَين الثَّالث

tenia choroidea الشَّرِيطَةُ المَشِيمِيَّة

tenia of fourth ventricle شَرِيطَةُ البُطَينِ الرَّابِع

tenia plexus choroidei ventriculi quarti شَرِيطَةُ الضَّفيرَةِ المَشيمويَّةِ للبُطَينِ الرَّابع

teniae **شَرائِط**

teniae acusticae الشَّرائِطُ السَّمْعِيَّة

teniae coli الشَّرائِطُ القولونِيَّة

tenial **شَرِيطِيّ**

teniform, tenioid **شريطِيُّ الشَّكْل**

teno- سابقة بمعنى **الوَتَر**

Tenon's capsule (vagina bulbi) **مِحْفَظَةُ تينون** (غِمْدُ المُقْلة)

Tenon's membrane (vagina bulbi) **غِشاءُ تينون** (غِمْدُ المُقْلَة)

Tenon's space **حَيِّزُ تينون** (الحَيِّزُ فَوقَ الصُّلْبَة)

tension **تَوَتُّر**

tension receptor مُسْتَقْبِلَةُ التَّوَتُّر

tensor **مُوَتِّر**

tensor ligament (musculus tensor tympani) الرِّباطُ المُوَتِّر (العضلَةُ المُوَتِّرَةُ لِلطَّبْلَة)

tensor muscle of fascia lata العَضَلَةُ المُوَتِّرَةُ لِلِّفافَةِ العَريضَة

tensor muscle of tympanic membrane العَضَلَةُ المُوَتِّرَةُ لِغِشاءِ الطَّبْل

tensor muscle of tympanum العَضَلَةُ المُوَتِّرَةُ للطَّبْلَة

tensor muscle of velum palatinum العَضَلَةُ المُوَتِّرَةُ لِشِراعِ الحَنَك

tenth nerve (nervus vagus) **العَصَبُ العاشِر** (العَصَبُ المُبْهَم)

tentoria [sing. tentorium] **خِيَم** [ف: خَيمَة]

tentorial **خَيمِيّ**

tentorial angle زاوِيَةُ الخَيمَة

tentorial notch الثُّلْمَةُ الخَيْمِيَّة

tentorial ridge الحَرْفُ الخَيمِيّ

tentorial surface السَّطْحُ الخَيمِيّ

tentorium TA [pl. tentoria] **خَيْمَة** [ج: خِيَم]

tentorium cerebelli TA (tentorium of cerebellum) خَيْمَةُ المُخَيْخ

tentorium of hypophysis (diaphragma sellae) الخَيْمَةُ النُّخامِيَّة (الحِجابُ السَّرْجِيّ)

tentum (penis) **القَضيب**

teres **مُدَوَّر**

teres major muscle العَضَلَةُ المُدَوَّرَةُ الكَبيرَة

teres minor muscle العَضَلَةُ المُدَوَّرَةُ الصَّغيرَة

terete eminence (eminentia medialis fossae rhomboideae) **البارِزَةُ المُدَوَّرَة** (بارِزَةُ الحُفْرَةِ المُعَيَّنِيَّةِ الإنسِيَّة)

terminal **1. انْتِهائِيّ 2. مِطْرَافِيّ**

terminal artery شِرْيانٌ انْتِهائِيّ

terminal bronchiole قُصَيبَةٌ انْتِهائِيَّة

terminal bulb of Krause بَصَلَةُ كراوزه الانْتِهائِية

terminal cone of spinal cord المخْروطُ النُّخاعِيُّ الانْتِهائِيُّ

terminal crest of right atrium العُرْفُ الانْتِهائِيّ للأُذَينِ الأَيمَن

terminal filament of spinal dura mater الخَيطُ الانْتِهائِيُّ لجافِيَةِ النُّخاع

terminal hair شَعْرٌ انْتِهائِيّ

terminal lamina of hypothalamus الصَّفيحَةُ الانْتِهائِيَّةُ للوِطاء

terminal line of pelvis الخَطُّ الانْتِهائِيُّ للحَوض

terminal nerve عَصَبٌ انْتِهائِيّ

terminal nuclei النَّوَى المِطْرافِيَّة

terminal organ عُضْوٌ انْتِهائِيّ

terminal plate (lamina terminalis hypothalami) الصَّفيحَةُ الانْتِهائِيَّة للوِطاء

terminal sulcus of right atrium التَّلَمُ الانْتِهائِيُّ للأُذَينِ الأَيمَن

terminal sulcus of tongue التَّلَمُ الانْتِهائِيُّ للِّسان

terminal vein الوَريدُ الانْتِهائِيّ

terminal vertebra great (os sacrum) الفِقْرَةُ الكَبيرَةُ الانْتِهائِيَّة (عَظْمُ العَجُز)

terminatio [pl. terminationes] **نِهايَة** [ج: نِهايات]

termination **نِهايَة**

terminationes [sing. terminatio] **نِهايات** [ف: نِهايَة]

termini [sing. terminus] **1. مُصْطَلَحات 2. نِهايات**

termini ad extremitates spectantes, termini ad

membra spectantes مُصْطَلَحاتُ الأَطْراف

termini generales مُصْطَلَحاتٌ عامَّة

termini ontogenetici TA مُصْطَلَحاتُ التَّخَلُّق

termini situm et directionem partium corporis indicantes مُصْطَلَحاتُ مَواضِعِ واتِّجاهَاتِ أَقْسَامِ الجِسْم

terrace مَصْطَبَة

tertiary ثالِثِيّ

tertiary villus زُغابَةٌ ثالِثِيَّة (في المشيماء)

tertiary vitreous زُجاجِيٌّ ثالِثِيّ

testes [sing. testis] **خُصْيَتان؛ خُصَى** [ف: خُصْيَة]

testicle **خُصْيَة**

testicular **خُصْوِيّ**

testicular artery الشِّرْيانُ الخُصْوِيّ

testicular bag (scrotum) الصَّفَن

testicular duct قَناةُ الخُصْيَة (الأَسْهَر)

testicular plexus الضَّفيرَةُ الخُصْوِيَّة

testiculi [sing. testiculus] **خُصْيَتان؛ خُصَى** [ف: خُصْيَة]

testiculus (testis) [pl. testiculi] **خُصْيَة** [ج: خُصَى]

testis **خُصْيَة** [ج: خُصَى؛ ث خُصْيَتان]

tetra- سابقة بمعنى **أَرْبَعَة**

tetragonum **مُرَبَّع**

tetragonum lumbale المُرَبَّعُ القَطَنِيّ

tetragonus (platysma) **العَضَلَةُ المُرَبَّعَةُ الجِلْدِيَّةُ للعُنُق؛ المُبَطَّحَة**

thalam- سابقة بمعنى **المِهَاد**

thalamectomy (thalamotomy) **قَطْعُ المِهاد**

thalamencephalic **دِماغِيٌّ مِهادِيّ**

thalamencephalon **الدِّماغُ المِهادِيّ**

thalami [sing. thalamus] **1. مِهادِيّ 2. أَمْهِدَة** [ف: مِهاد]

thalamic **مِهادِيّ**

thalamic radiation الشُّعُّ المِهادِيّ

thalamo- سابقة بمعنى **المِهَاد**

thalamo-occipital tract **السَّبيلُ المِهادِيُّ القَذالِيّ**

thalamo-olivary tract **السَّبيلُ المِهادِيُّ الزَّيتونِيّ**

thalamocoele (ventriculus tertius cerebri TA) **جَوفُ المِهاد** (البُطَينُ الثَّالِثُ المُخِّيّ)

thalamocortical **مِهادِيٌّ قِشْرِيّ**

thalamocortical projection الإِسْقاطُ المِهادِيُّ القِشْرِيّ

thalamocortical tract السَّبيلُ المِهادِيُّ القِشْرِيّ




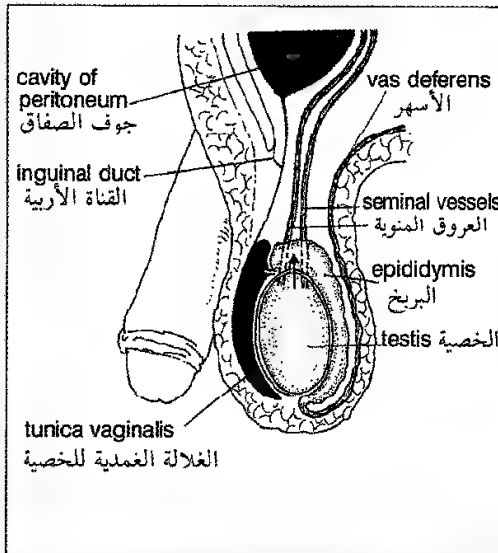

testis الخصية (وما يجاورها)



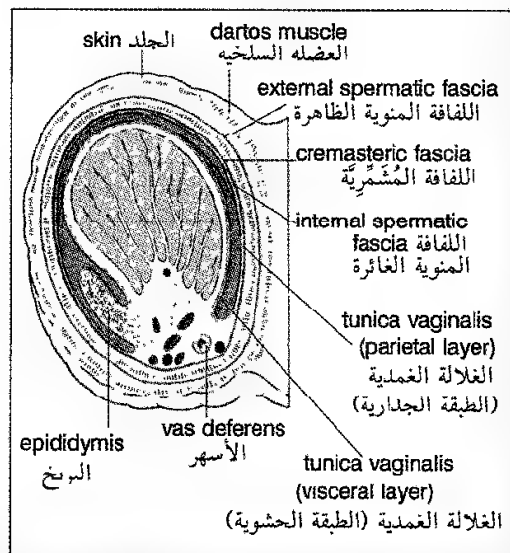

transverse section of the testis and scrotum
مقطع عرضي في الخصية والصفن

thalamohypothalamic tract السَّبيلُ المِهادِيُّ الوطائِيّ

thalamolenticular مِهادِيٌّ عَدَسِيّ

thalamomamillary مِهادِيٌّ حَلَمِيّ

thalamomamillary bundle (fasciculus mamillothalamicus) الحُزْمَةُ المِهادِيَّةُ الحَلَمِيَّةُ

thalamoparietal مِهادِيٌّ جِدارِيّ

thalamopeduncular مِهادِيٌّ سُوَيقِيّ

thalamopetal مُبْتَعِدٌ عن المِهاد

thalamostriate مِهادِيٌّ مُخَطَّطِيّ

thalamostriate connection الوَصْلُ المِهادِيُّ المُخَطَّطِيّ

thalamostriate pathway السَّبيلُ المِهادِيُّ المُخَطَّطِيّ

thalamostriate radiation الشُّعُّ المِهادِيُّ المُخَطَّطِيّ

thalamostriate vein الوَريدُ المِهادِيُّ المُخَطَّطِيّ

thalamotegmental مِهادِيٌّ سَقيفِيّ

thalamotemporal مِهادِيٌّ صُدْغِيّ

thalamotemporal radiation (acoustic radiation) الشُّعُّ المِهادِيُّ الصُّدْغِيّ (الشُّعُّ السَّمْعِيّ)

thalamus TA [pl. thalami] مِهاد [ج: أَمْهِدَة]

thalamus dorsalis TA المِهادُ الظَّهْرانِيّ

thalamus ventralis TA المِهادُ البَطْنانِيّ

thebesian circulation (venae cardiacae minimae) دَوَرانُ ثيبيسيوس (الأوردة القلبية الصغرى)

thebesian foramina (foramina venarum minimarum cordis) ثُقَبُ ثيبيسيوس (ثُقَبُ أصْغَرِ أَورِدَةِ القَلْب)

thebesian valve (valvula sinus coronarii) صِمَامُ ثيبيسيوس (صِمَامُ الجَيبِ التَّاجِيّ)

theca [pl. thecae] قِراب [ج: أَقْرِبَة]

theca cordis (pericardium) القِرابُ القَلْبِيّ (التَّأمور)

theca externa TA (tunica externa thecae folliculi) القِرابُ الظَّاهِر (الغِلالَةُ الظاهِرَةُ للقِرابِ الجُرَيبِيّ)

theca folliculi TA القِرابُ الجُرَيبِيّ

theca interna (tunica interna thecae folliculi)

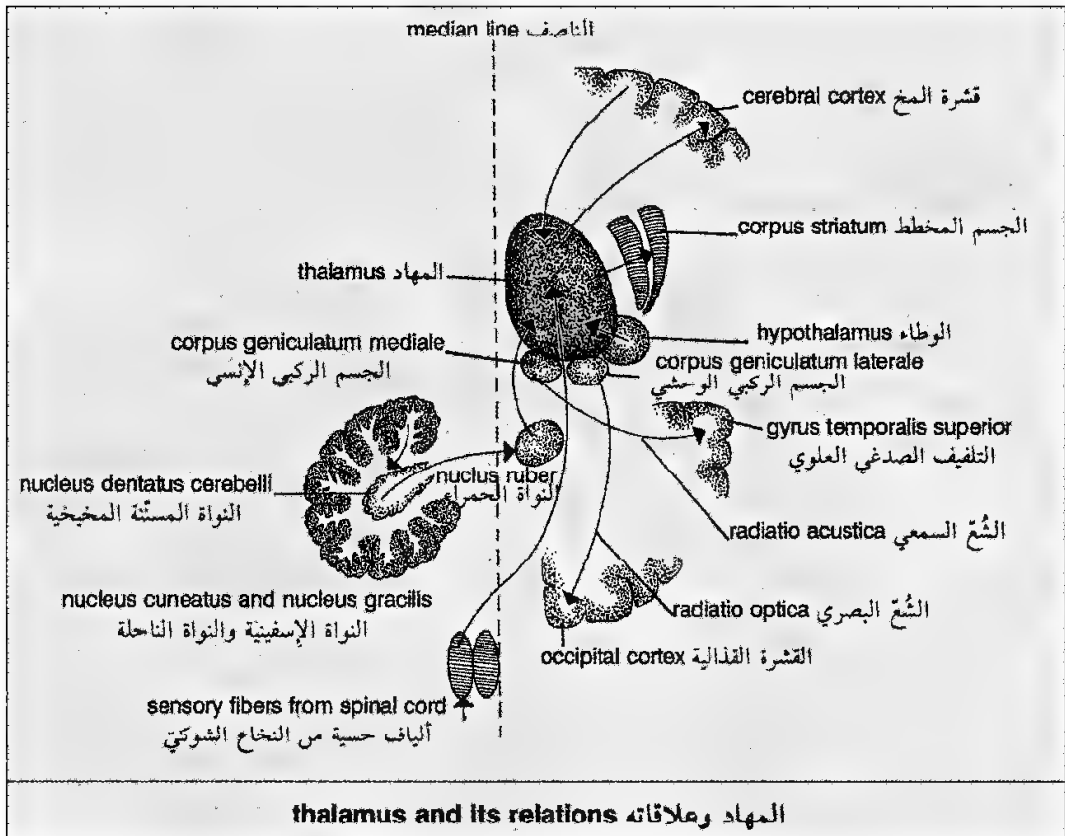

thalamus and its relations المهاد وعلاقاته

القِرابُ الغائِر (الغِلاَلَةُ الغائرة للقِراب الجُرَيبِيّ)
theca medullare spinalis (dura mater of the spinal cord) القِرابُ النُخاعِيّ (الأُمُّ الجافِيَةُ للنُّخَاع)
theca of follicle القِرابُ الجُرَيبِيّ
theca of follicle of von Baer قُرابُ جُرَيب فون باير
theca tendinis (vagina synovialis tendinis) القِرابُ الوَتَرِيّ (الغِمْدُ الزليلي للوَتَر)
theca vertebralis (dura mater of the spinal cord) القِرابُ الفِقْرِيّ (الأُمُّ الجافيةُ للنُّخاع)
thecae [sing. theca] **أَقْرِبَة** [ف: قِراب]
thecal **قِرابِيّ**
Theile's canal (sinus transversus pericardii) **قَناةُ تَيله** (الجَيْبُ التأمورِيُّ المُسْتَعْرِضُ)
thelia [sing. thelium] **حَلَمَات** [ف: حَلَمَة]
thelium [pl. thelia] **حَلَمَة** [ج: حَلَمَات]
thenad **مُتَّجِهٌ للرَّانِفَة؛ مُتَّجِهٌ لراحَةِ اليَد**
thenal **رانِفِيّ**
thenar eminence الرَّانِفَة
thenar TA **رانِفَة**
thenar space حَيِّزُ الرَّانِفَة
thermogenic center **مَرْكَزُ تَوليدُ الحَرارَة**
thermoinhibitory center **مَرْكَزُ تَثْبِيطِ الحَرارَة**
thermolytic center **مَرْكَزُ تَضْيِيعِ الحَرارَة**
thermotaxic center **مَرْكَزُ تَنْظِيمِ الحَرارَة**
thickness index **مَنْسَبُ الثَّخانَة**
thigh **فَخِذ**
thigh bone (femur) عَظْمُ الفَخِذ
thigh lacer بَرِيمٌ فَخِذي
third **ثالِث**
third gonad (adrenal gland) الغُدَّةُ التَّناسُلِيَّةُ الثَّالِثَة (الغُدَّةُ الكُظْرِيَّة)
third nerve (nervus oculomotorius) العَصَبُ الثَّالِث (العَصَبُ المُحَرِّكُ للمُقْلَة)
third part of quadriceps femoris muscle (musculus adductor minimus) الجُزْءُ الثَّالِثُ للعَضَلَةِ الرُّباعِيَّةِ الرُّؤوسِ الفَخِذِيَّة (العَضَلَةُ المُقَرِّبَةُ الصَّغيرَة)
third tonsil (tonsilla pharyngealis) اللَّوزَةُ الثَّالِثَة (اللَّوزَةُ البُلْعومِيَّة)
third trochanter المَدْوَرُ الثَّالِث
third ventricle of cerebrum البُطَينُ المُخِّيُّ الثَّالِث
thirst center **مَرْكَزُ العَطَش**
thoracal, thoracic **صَدْرِيّ**
thoraces [sing. thorax] **صُدُور** [ف: صَدْر]
thoracic **صَدْرِيّ**
thoracic cage القَفَصُ الصَّدْرِيّ
thoracic cavity جَوفُ الصَّدْر
thoracic duct القَناةُ الصَّدْرِيَّة
thoracic duct ampulla أَمْبولَةُ القَناةِ الصَّدْرِيَّة
thoracic fascia اللِّفافَةُ الصَّدْرِيَّة
thoracic ganglia العُقَدُ الصَّدْرِيَّة
thoracic incisure (angulus infrasternalis thoracis) الثُّلْمَةُ الصَّدْرِيَّة (الزَّاوِيَةُ الصَّدْرِيَّةُ تَحْتَ القَصّ)
thoracic index المَنْسَبُ الصَّدْرِيّ
thoracic inlet مَدْخَلُ الصَّدْر
thoracic limb الطَّرَفُ العُلْوِيّ
thoracic outlet مَخْرَجُ الصَّدْر (فُتْحَةُ الصَدْرِ السُّفْلِيَّة)
thoracic plane المُسْتَوَى الصَّدْرِيّ
thoracico- سابقة بمعنى **صَدْرِيّ**
thoracicoabdominal **صَدْرِيٌّ بَطْنِيّ**
thoracicoacromial **صَدْرِيٌّ أَخْرَمِيّ**
thoracicoacromial artery الشِّرْيانُ الصَّدْرِيُّ الأَخْرَمِيّ
thoracicohumeral **صَدْرِيٌّ عَضُدِيّ**
thoracicolumbar **صَدْرِيٌّ قَطَنِيّ**
thoracicolumbar division قِسْمٌ صَدْرِيٌّ قَطَنِيّ (من الأعصاب المستقلة)
thoracispinal **صَدْرِيٌّ نُخاعِيّ**
thoraco- سابقة بمعنى **الصَّدْر**
thoracoabdominal region **النَّاحِيَةُ الصَّدْرِيَّةُ البَطْنِيَّة**
thoracoacromial **صَدْرِيٌّ أَخْرَمِيّ**
thoracoacromial vein الوَرِيدُ الصَّدْرِيُّ الأَخْرَمِيّ
thoracodorsal **صَدْرِيٌّ ظَهْرِيّ؛ صَدْرِيٌّ ظَهْرانِيّ**
thoracodorsal artery الشِّرْيانُ الصَّدْرِيُّ الظَّهْرانِي

thoracodorsal nerve العَصَبُ الصَّدْرِيُّ الظَّهْرِيّ
thoracolumbar **صَدْرِيٌّ قَطَنِيّ**
thoracolumbar division قِسْمٌ صَدْرِيٌّ قَطَنِيّ (من الأعصاب المستقلة)
thoracolumbar fascia اللِّفافَةُ الصَّدْرِيَّةُ القَطَنِيَّة
thorax [pl. thoraces] **صَدْر** [ج: صُدُور]
Thorel's bundle **حُزْمَةُ تُوريل** (في القَلْب)
thoroughfare channel **قَناةٌ إنْفاذِيَّة**
threshold **عَتَبَة**
threshold of nose (limen nasale) عَتَبَةُ الأَنْف
through joint (synovial joint) **مَفْصِلٌ حُرُّ الحَرَكَة** (مَفْصِلٌ زَليلِيّ)
thrush breast heart **قَلْبٌ مُرَقَّط**
thumb **الإبهام**
thymic **تُوتِيّ**
thymo- سابقة بمعنى **التُّوتَة**
thymopharyngeal canal **القَناةُ التُّوتِيَّةُ البُلْعومِيَّة**
thymus **(غُدَّةُ) التُّوتَة**
thymus gland غُدَّةُ التُّوتَة
thymus persistens hyperplastica توتَةٌ مُسْتَدِيْمَةٌ مُفْرِطَةُ التَّنَسُّج
thyro- سابقة بمعنى **دَرَقِيّ**

thyroarytenoid **دَرَقِيٌّ طِرْجِهالِيّ**
thyroarytenoid muscle العَضَلَةُ الدَّرَقِيَّةُ الطِّرْجِهالِيَّة
thyrocervical **دَرَقِيٌّ رَقَبِيّ**
thyrocervical trunk الجِذْعُ الدَّرَقِيُّ الرَّقَبِيّ
thyroepiglottic **دَرَقِيٌّ لِسانَ مِزْمارِيّ**
thyroepiglottic ligament الرِّباطُ الدَّرَقِيُّ اللِّسانَ مِزْمارِيّ
thyroepiglottic muscle العَضَلَةُ الدَّرَقِيَّةُ اللِّسانَ مِزْمارِيَّة
thyroglossal **دَرَقِيٌّ لِسانِيّ**
thyroglossal duct القَناةُ الدَّرَقِيَّةُ اللِّسانِيَّة
thyrohyal **دَرَقِيٌّ لامِيّ**
thyrohyal space الحَيِّزُ الدَّرَقِيُّ اللَّامِيّ
thyrohyoid **دَرَقِيٌّ لامِيّ**
thyrohyoid arch القَوسُ الدَرَقِيَّةُ اللَّامِيَّة
thyrohyoid ligament (ligamentum thyrohyoideum laterale) الرِّباطُ الدَّرَقِيُّ اللَّامِيّ (الرِّباطُ الدَّرَقِيُّ اللاَّمِيُّ الوَحْشِيّ)
thyrohyoid membrane الغِشاءُ الدَّرَقِيُّ اللَّامِيّ
thyrohyoid muscle العَضَلَةُ الدَّرَقِيَّةُ اللَّامِيَّة
thyrohyoid region النَّاحِيَةُ الدَّرَقِيَّةُ اللَّامِيَّة
thyroid **دَرَقِيّ**
thyroid cartilage الغُضْروفُ الدَّرَقِيّ



the thumb and its movements الإبهام وحركاته



the thyroid gland (anterior view) الغدة الدرقية (منظر أماميّ)

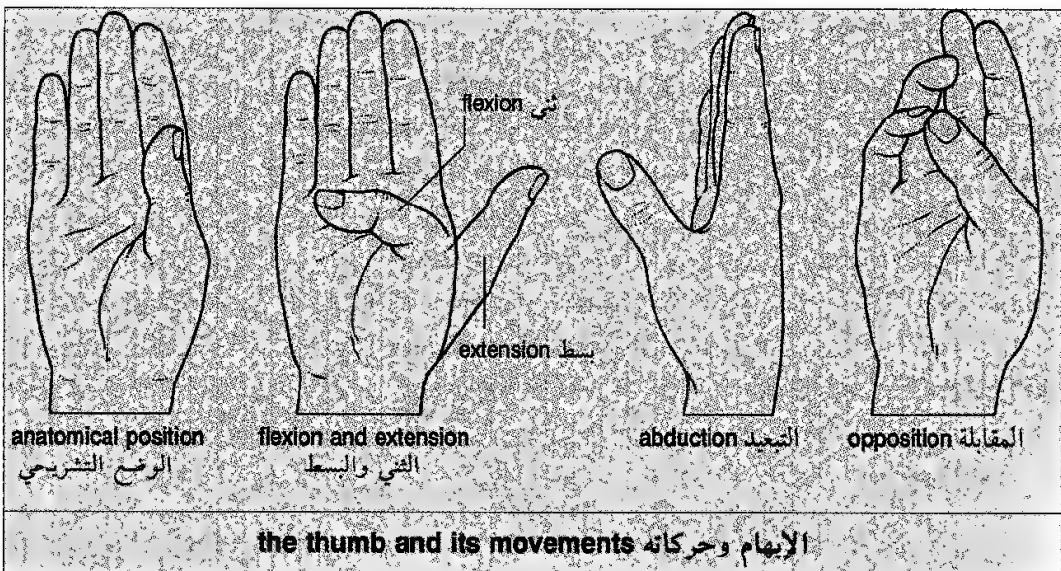

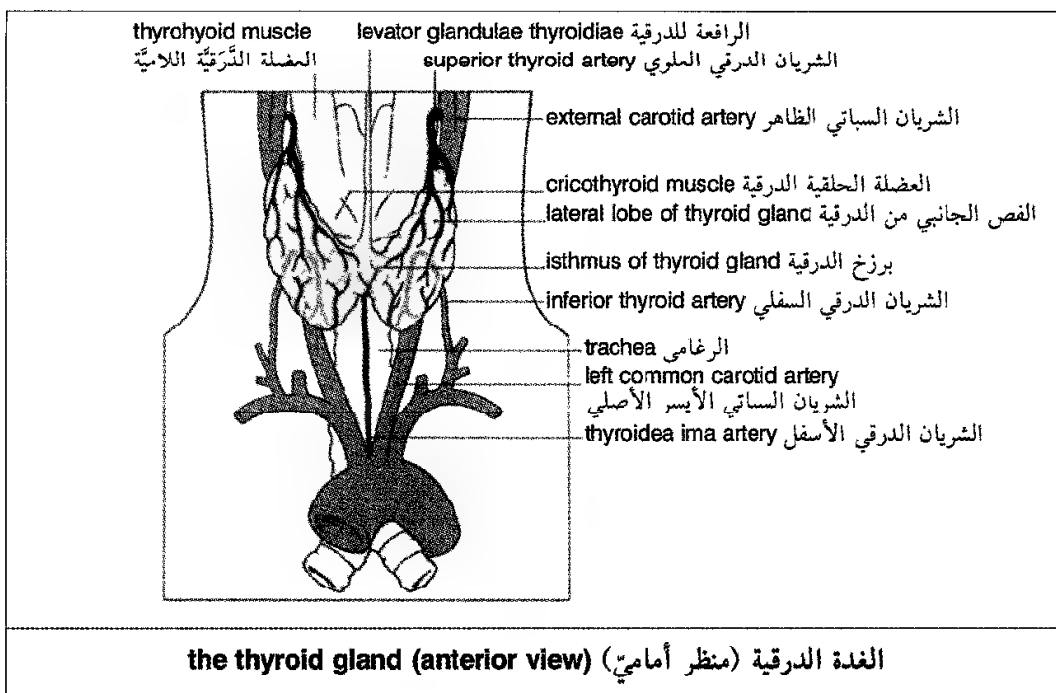

thyroid eminence البارِزَةُ الدَّرَقِيَّة

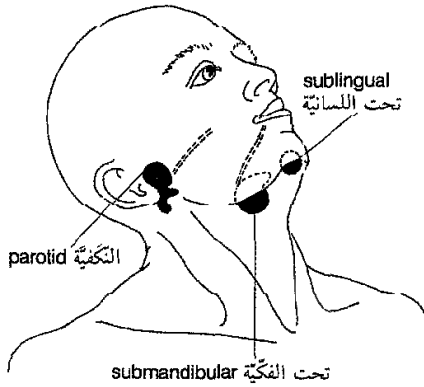

thyroid gland الغُدَّةُ الدَّرَقِيَّة

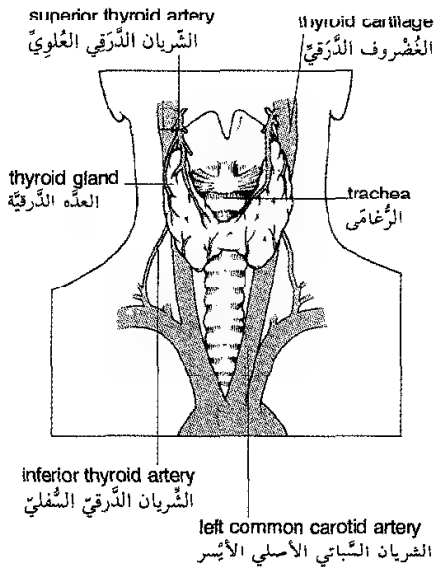

thyroid red line الخَطُّ الدَّرَقِيُّ الأَحْمَر

thyroid region النَّاحِيَةُ الدَّرَقِيَّة

thyroidea **الدَّرَقِيَّة**

thyroidea accessoria الدَّرَقِيَّةُ الإِضافِيَّة

thyroidea ima الدرَقِيَّةُ المُفْرَدَة

thyrolaryngeal **دَرَقِيٌّ حَنْجَرِيّ**

thyrolaryngeal fascia اللِّفافَةُ الدَّرَقِيَّةُ الحَنْجَرِيَّة

thyrolingual **درقِيٌّ لِسانِيّ**

thyrolingual duct القَناةُ الدَّرَقِيَّةُ اللِّسانِيَّة

thyropharyngeal **دَرَقِيٌّ بُلْعومِيّ**

thyropharyngeal muscle العَضَلَةُ الدَّرَقِيَّةُ البُلْعومِيَّة

thyrsus (penis) **القَضيب**

tibia **ظُنْبوب** [ج: ظَنابيب]

tibiad **باتِّجاهِ الظُّنْبوب**

tibial **ظُنْبوبِيّ**

tibial condyle of femur (condylus medialis femoris) اللُّقْمَةُ الظُّنْبوبِيَّةُ لِلفَخِذ (لُقْمَةُ الفَخِذِ الإِنْسِيَّة)

tibial crest العُرْفُ الظُّنْبوبِيّ

tibial margin of foot (margo medialis pedis) الحافَةُ الظُّنْبوبِيَّةُ للقَدَم (الحافَةُ الإِنْسِيَّةُ لِلقَدَم)

tibial nerve العَصَبُ الظُّنْبوبِيّ

tibial spine (tuberositas tibiae) الشَّوكَةُ الظُّنْبوبِيَّة (الأُحْدوبَةُ الظُّنْبوبِيَّة)

tibiale externum (tibiale posticum) مُجاوِرُ الظُّنْبوبِ الظَّاهِر (مُجاوِرُ الظُّنْبوبِ الخَلْفِيّ)

tibiale posticum مُجاوِرُ الظُّنْبوبِ الخَلْفِيّ

tibialis TA **ظُنْبوبِيّ**

tibiocalcaneal ligament (pars tibiocalcanea ligamenti medialis) **الرِّباطُ الظُّنْبُوبِيُّ العَقِبِيُّ** (الجُزْءُ العَقِبِيُّ للرِّباطِ الإِنْسِيّ)

tibiocalcanean **ظُنْبوبِيٌّ عقِبِيّ**

tibiofemoral **ظُنْبوبِيٌّ فَخِذِيّ**

tibiofemoral fossa الحُفْرَةُ الظُّنْبوبِيَّةُ الفَخِذِيَّة

tibiofemoral index مَنْسَبُ الظُّنْبوبِ إلى الفَخِذ

tibiofibular **ظُنْبوبِيٌّ شَظَوِي**

tibiofibular articulation, tibiofibular joint المَفْصِلُ الظُّنْبوبِيُّ الشَّظَوِيّ

tibiofibular ligament (syndesmosis tibiofibularis) الرِّباطُ الظُّنْبوبِيُّ الشَّظَوِيّ (المُرْتَبَطُ الظُّنْبوبِيّ الشَّظَوِي)

tibionavicular ظُنْبوبِيٌّ زَورَقِيّ

tibionavicular ligament (pars tibionavicularis ligamenti medialis) الرِّباطُ الظُّنْبُوبِيُّ الزَّوْرَقِيّ (الجُزْءُ الإِنْسِيُّ للرِّباطِ الظُّنْبوبِيِّ الزَّوْرَقِيّ)

tibioperoneal ظُنْبوبِيٌّ شَظَوِيّ

tibioradial index مَنْسَبُ الظُّنْبوبِ إلى الكُعْبُرَة

tibioscaphoid ظُنْبوبِيٌّ زَورَقِيّ

tibiotarsal ظُنْبوبِيٌّ كاحِلِيّ

tight مُحْكَم

tight junction مَوصِلٌ مُحْكَم

tigroid striation تَخَطُّطٌ أَنْمَر (في العضلة القلبية المصابة باستحالة شحمية)

tip ذِرْوَة

tip of nose ذِرْوَةُ الأَنْف

tip of sacral bone ذِرْوَةُ عَظْمِ العَجُز

tip of tongue ذِرْوَةُ اللِّسان

Todd's process (fibrae intercrurales) ناتِئُ تود (الأَلْيافُ بَينَ السّاقَين)

tissue نَسيج

toe إِصْبَعُ القَدَم

tomentum لِبْدَةُ المُخّ (شَبَكَةٌ شُعَيرِيَّةٌ مُخِّيَّة)

tomogram صورَةٌ مَقْطَعِيَّة

tomography تَصْويرٌ مَقْطَعِيّ

Tomes' granular layer طَبَقَةُ تُومْس الحُبَيبِيَّة

tongue لِسان

tongue bone (os hyoideum) العَظْمُ اللِّسانِيّ (العَظْمُ اللاَّمِيّ)

tongue of sphenoid bone لِسانُ العَظْمِ الوَتِدِيّ

tongue space حَيِّزُ اللِّسان

tonic muscle عَضَلَةٌ مُوَتِّرَة

tonsil لَوزَة

tonsil of cerebellum لَوزَةُ المُخَيخ

tonsil of torus tubarius (tubal tonsil) لَوزَةُ الحيدِ النَّفيرِيّ (اللَّوزَةُ النَّفيرِيَّة)

tonsilla TA [pl. tonsillae] لَوزَة [ث: لَوْزَتان؛ ج: لَوْزات]

tonsilla adenoidea TA اللَّوزَةُ الغُدّانِيَّة

tonsilla intestinalis (folliculi lymphatici aggregati) اللَّوزَةُ المِعَوِيَّة (الجُرَيباتُ اللِّمْفِيَّةُ المُتَكَدِّسَة)



the tongue اللسان

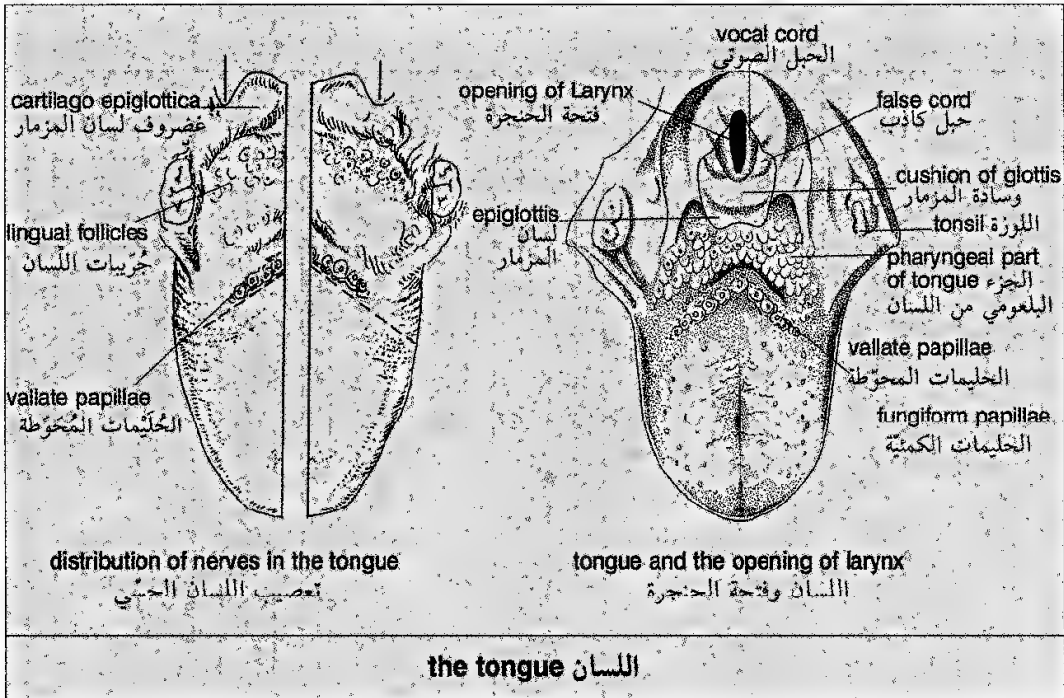

tonsilla lingualis TA اللَّوزَةُ اللِّسانِيَّة
tonsilla palatina TA اللَّوزَةُ الحَنَكِيَّة
tonsilla pharyngealis TA اللَّوزَةُ البُلْعومِيَّة
tonsilla tubaria TA اللَّوزَةُ النَّفيرِيَّة

tonsillar لَوزِيّ
tonsillar artery (ramus tonsillaris arteriae facialis TA) الشِّرْيانُ اللَّوزِيّ (الفَرْعُ اللَّوزِيُّ لِلْشِّرْيانِ الوَجْهِيّ)
tonsillar foramina الثُّقَبُ اللَّوزِيَّة
tonsillar fossa الحُفْرَةُ اللَّوزِيَّة
tonsillar fossulae of palatine tonsil الحُفَيراتُ اللَّوزِيَّةُ للَّوزَةِ الحَنَكِيَّة
tonsillar fossulae of pharyngeal tonsil الحُفَيراتُ اللَّوزِيَّةُ للَّوزَةِ البُلْعومِيَّة
tonsillar pillar عِمَادُ اللَّوْزَة
tonsillar plexus الضَّفيرَةُ اللَّوزِيَّة
tonsillar ring الحَلَقَةُ اللَّوزِيَّة

tooth سِنّ
tooth bud بُرْعُمٌ سِنِّيّ
tooth cusp شُرْفَةٌ سِنِّيَّة
tooth of epistropheus (dens axis) الفائق؛ سِنٌّ المِحْوَر (في الفقرة الرقبية الثانية)
tooth plane مُسْتَوَى السِّنّ
tooth sac كيسٌ سِنِّيّ

Topinard's line خَطُّ تُوبينار

section through a tooth
السن والسنخ السني



permanent teeth الأسنان الدائمة

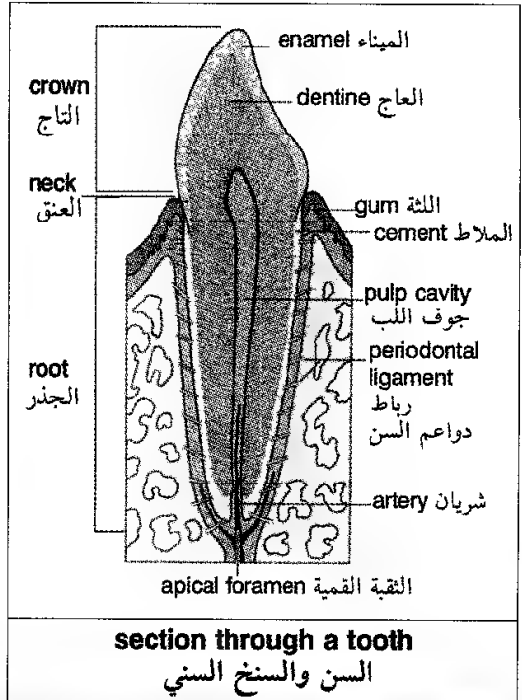

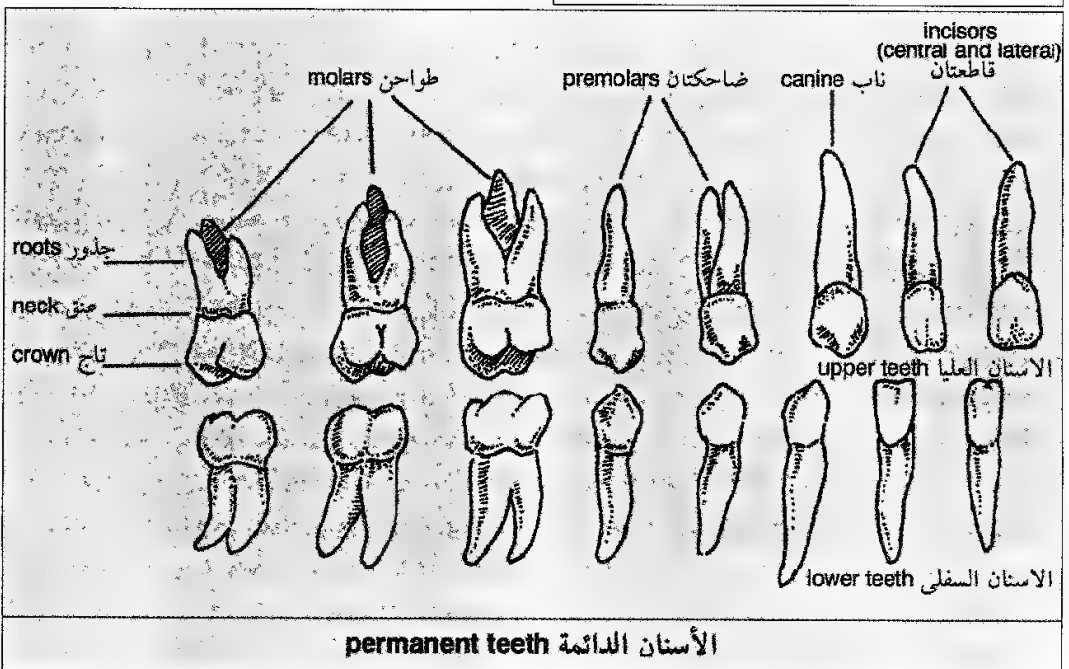

topo- سابقة بمعنى **مَوضِع**
topography **طُبُغْرافيا**
toponym **إسْمٌ مَوضِعِيّ** [تشريح]
torcular Herophili (confluens sinuum) **مَعْصَرَةُ هيروفيل** (مَقْرَنُ الجُيوب)
tori [sing. torus] **حُيود** [ف: حَيد]
toric **حَيْدِيّ**
torose, torous **بارِز**
torso- سابقة بمعنى **الجِذْع**
tortuous **مُتَعَرِّج**
toruli TA [sing. torulus] **حُيَيدات** [ف: حُيَيْد]
toruli tactiles TA الحُيَيداتُ اللَّمْسِيَّة
torulus TA [pl. toruli] **حُيَيد** [ج: حُيَيْدات]
torus TA [pl. tori] **حَيْد** [ج: حُيود]
torus frontalis الحَيدُ الجَبْهِيّ
torus levatorius TA حَيْدُ العَضَلَةِ الرَّافِعَة
torus mandibularis TA حَيدُ الفَكّ (السفليّ)
torus manus الحَيدُ اليَدَوِيّ
torus occipitalis حَيدُ القَذالِيّ
torus palatinus TA الحَيدُ الحَنَكِيّ
torus pubicus الحَيدُ العانِيّ
torus tubarius TA الحَيدُ النَّفيرِيّ
total **كُلِّيّ**
total body surface السَّطْحُ الكُلِّيُّ للجِسْم
touch **لَمْس**
touch organ عُضْوٌ لَمْسِيّ
touch pad وِسادَةُ اللَّمْس
touch receptor مُسْتَقْبِلَةٌ لَمْسِيَّة
Tourtual's canal (canalis palatinus major) **نَفَقُ تورْتوال** (النَّفَقُ الحَنَكِيُّ الكَبير)
Toynbee's ligament (musculus tensor tympani) **رِباطُ توينبي** (العَضَلَةُ المُوَتِّرَةُ لِلطَّبْلَة)
trabecula [pl. trabeculae] **تُرَيْبِق** [ج: تَرابيق]
trabeculae [sing. trabecula] **تَرابيق** [ف: تربيق]
trabeculae carneae cordis TA التَّرابيقُ اللَّحْمِيَّةُ القَلْبِيَّة
trabeculae cordis التَّرابيق القَلْبِيَّة
trabeculae cranii تَرابيقُ القِحْف
trabeculae lienis TA التَّرابيقُ الطِّحالِيَّة
trabeculae of bone تَرابيقُ العَظْم
trabeculae of spleen التَّرابيقُ الطِّحالِيَّة
trabecular **تَرْبيقِيّ**
trabecular meshwork الشَّبَكَةُ التَّرْبيقِيَّة (شَبَكَةُ الصُّلْبَة)
trabecular region النَّاحِيَةُ التَّرْبيقِيَّة (عند الجنين)
trabeculate **تَرْبيقِيّ**
trabeculation **تَرَبُّق**
trabeculum **تَرْبيق**
trabes **رُبُق**
trabes carneae (trabeculae carneae cordis) الرُّبُقُ اللَّحْمِيَّة (التَّرابيقُ اللَّحْمِيَّةُ القَلْبِيَّة)
trachea **رُغامَى**
tracheal **رُغامِيّ**
tracheal cartilage غُضْروفٌ رُغامِيّ
tracheal muscle العَضَلَةُ الرُّغامِيَّة
tracheal ring حَلَقَةٌ رُغامِيَّة
trachelo- سابقة بمعنى **1. عُنُقِيّ؛ رَقَبِيّ 2. رُغامِيّ**
tracheloachromial **رَقَبِيٌّ أَخْرَمِيّ**
trachelobregmatic **رَقَبِيٌّ هامِيّ**
trachelocele **قِيْلَةٌ رُغامِيَّة**
tracheloclavicular **رُغامِيٌّ تَرْقُوِيّ**
trachelomastoid **رَقَبِيٌّ خُشَّائِيّ**
trachelomastoid muscle (musculus longissimus capitis) العَضَلَةُ الرَّقَبِيَّةُ الخُشَّائِيَّة (العَضَلَةُ الطُّولَى الرَّأْسِيَّة)
tracheo- سابقة بمعنى **الرُّغامَى**
tracheobronchial **رُغامِيٌّ قَصَبِيّ**
tracheobronchial tree الشَّجَرَةُ الرُّغامِيَّةُ القَصَبِيَّة
tract **1. مَسْلَك** [ج. مَسالِك] **2. سَبيل** (بنية تشريحية) [ج: سُبُل]
afferent tract سَبيلٌ وارِد
alimentary tract السَّبيلُ الهَضْمِيّ
anterior corticospinal tract السَّبيلُ القِشْرِيُّ النُّخاعِيُّ الأَمامِيّ



trachea and bronchi الرغامى والقصبات

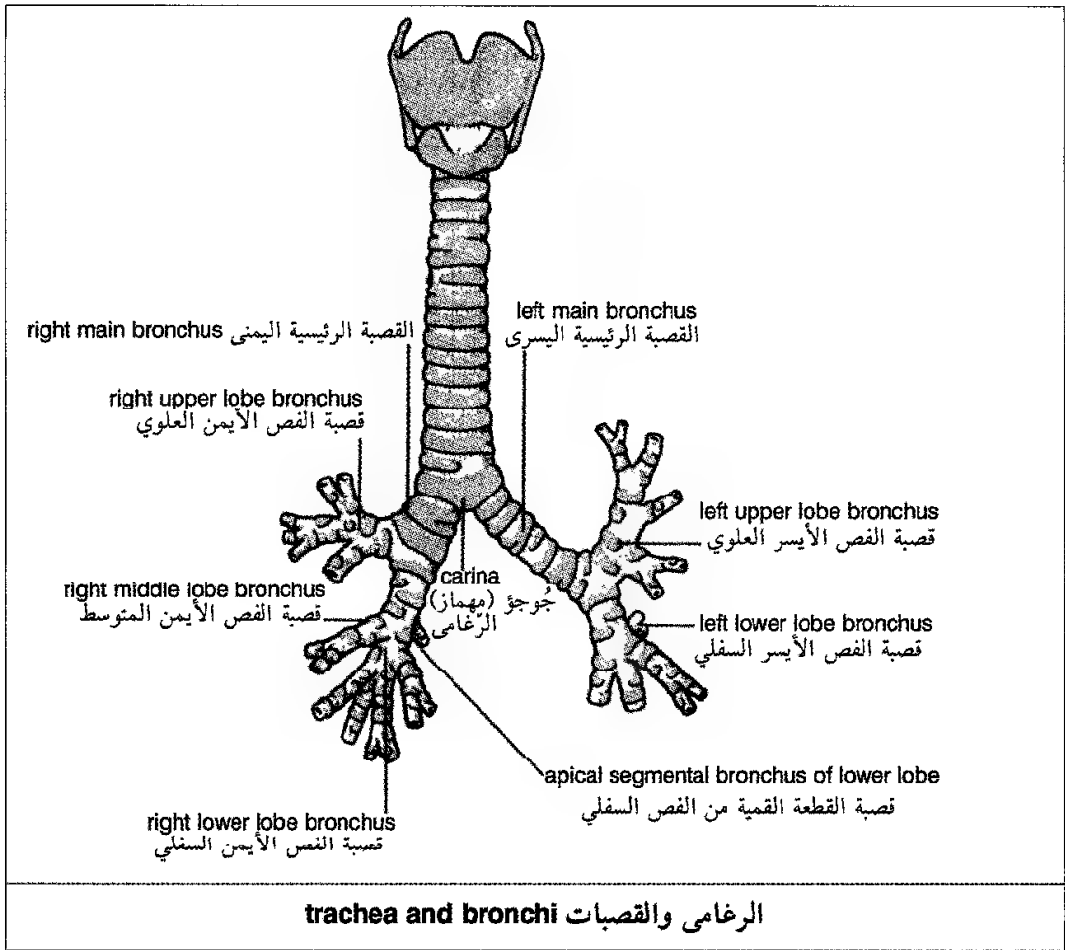

anterior pyramidal tract السَّبيلُ الهَرَمِيُّ الأَمامِيّ

anterior spinocerebellar tract السَّبيلُ النُّخاعِيُّ المُخَيخِيُّ الأَمامِيّ

anterior spinothalamic tract السَّبيلُ النُّخاعِيُّ المِهادِيُّ الأَمامِيّ

ascending tract سَبيلٌ صاعِد

association tract سَبيلُ التَّرابُط

Bekhterev's tract (tractus tegmentalis centralis) سَبيلُ بختيريف (السَّبيلُ السَّقيفِيُّ المَرْكَزِيّ)

biliary tract السَّبيلُ الصَفْراوِي

Bruce's tract (septomarginalis tract) سَبيلُ بروس (السَبيلُ الحاجِزِيُّ الحافَوِي)

bulbar tract السَّبيلُ البَصَلِيّ

bulbospinal tract السَّبيلُ البَصَلِيُّ النُّخاعِيّ

Burdach's tract (fasciculus cuneatus medullae spinalis) سَبيلُ بورداخ (الحُزْمَةُ الإِسْفينِيَّةُ النُّخاعِيَّةُ الشَوكِيَّة)

central tegmental tract السَّبيلُ السَّقيفِيُّ المَرْكَزِيّ

central tract of auditory nerve السَّبيلُ المَرْكَزِيُّ للعَصَبِ السَّمْعِيّ

central tract of cranial nerves السَّبيلُ المَرْكَزِيُّ للأَعْصابِ القِحْفِيَّة

central tract of thymus السَّبيلُ المَرْكَزِيُّ للتُّوتَه

central tract of trigeminal nerve السَّبيلُ المَرْكَزِيُّ للعَصَبِ الثُّلاثِيِّ التَّوائِم

cerebellobulbar tract السَّبيلُ المُخَيخِيُّ البَصَلِيّ

cerebelloreticular tract السَّبيلُ المُخَيخِيُّ الشَّبَكِيّ

cerebellorubral tract السَّبيلُ المُخَيخِيُّ الحَمْراوِيّ

cerebellorubrospinal tract السَّبيلُ المُخَيخِيُّ

الحَمْراوِيُّ النُّخاعِيّ

cerebellospinal tract السَّبيلُ المُخَيخِيُّ النُّخاعِيّ

cerebellotegmental tracts of bulb السُّبُلُ المُخَيخِيَّةُ السَّقيفِيَّةُ للبَصَلَة

cerebellothalamic tract السَّبيلُ المُخَيخِيُّ المِهادِيّ

cerebellovestibular tract السَّبيلُ المُخَيخِيُّ الدِّهليزِيّ

comma tract of Schultze (fasciculus interfascicularis) السَّبيلُ الضَّمِّيُّ لشُولتزه (الحُزمَةُ بَينَ الحُزَم)

commissurospinal tract السَّبيلُ الصِّوارِيُّ النُّخاعِيّ

conariohypophysial tract السَّبيلُ الصَّنَوبَرِيُّ النُّخامِيّ

cornucommissural tract السَّبيلُ القَرْنِيُّ الصِّوارِيّ

corticobulbar tract السَّبيلُ القِشْرِيُّ البَصَلِيّ

corticocerebellar tracts السُّبُلُ القِشْرِيَّةُ المُخَيخِيَّة

corticogeniculate tract السَّبيلُ القِشْرِيُّ الرُّكبِيّ

corticohypothalamic tract السَّبيلُ القِشْرِيُّ الوِطائِيّ

corticonuclear tract السَّبيلُ القِشْرِيُّ النَّوَوِيّ

corticopallidal tract السَّبيلُ القِشْرِيُّ الشّاحِبِيّ

corticopontile tracts (corticopontine tracts) السُّبُلُ القِشْرِيَّةُ الجِسْرِيَّة

corticopontocerebellar tract السَّبيلُ القِشْرِيُّ الجِسْرِيُّ المُخَيخِيّ

corticorubral السَّبيلُ القِشْرِيُّ الحَمْراوِيّ

corticospinal tract السَّبيلُ القِشْرِيُّ النُّخاعِيّ

corticotectal tract السَّبيلُ القِشْرِيُّ السَّقفِيّ

corticothalamic tract السَّبيلُ القِشْرِيُّ المِهادِيّ

crossed marginal tract السَّبيلُ الحافَوِيُّ المُتَصالِب

crossed pyramidal tract (lateral pyramidal tract)



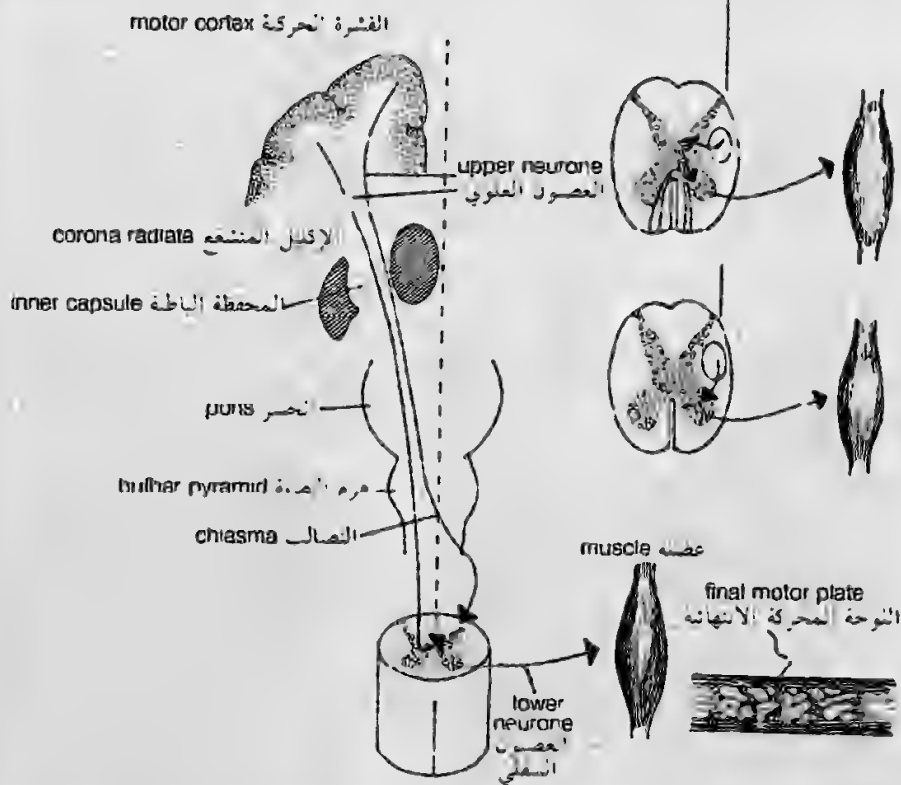

motor fibers in the corticospinal tract الألياف الحركية في السبيل القشري النخاعي

لسَّبِيْلُ الهَرَمِيُّ المُتَصَالِبُ (السَّبيلُ الهَرَمِيُّ الوَحْشِيّ)

Deiters' tract (tractus vestibulospinalis) سَبيلُ دايترز (السَّبيلُ الدِّهْليزيُّ النُّخاعِيّ)

dentatothalamic tract لسَّبيلُ المُسَنَّنِيُّ المِهادِيّ

descending tract سَبيلٌ نازِل

digestive tract لسَّبيلُ الهَضْمِيّ

direct cerebellar tract of Flechsig (posterior spinocerebellar tract) لسَّبيلُ المُخَيخِيُّ المُباشِر بحسب فليكسيغ (السَّبيلُ النُّخاعِيُّ المُخَيخِيُّ الخَلْفِيّ)

direct pyramidal tract السَّبيلُ الهَرَمِيُّ المُباشِر

direct spinocerebellar tract السَّبيلُ النُّخاعِيُّ المُخَيخِيُّ المُباشِر

dopaminergic tract سَبيلٌ دوبامينيُّ لفِعْل

dorsal spinocerebellar tract السَّبيلُ النُّخاعِيُّ المُخَيخِيُّ الظَّهْرانِيّ

dorsolateral tract السَّبيلُ الظَّهْرانِيُّ الوَحْشِيّ

efferent tract سَبيلٌ صادِر

extracorticospinal tract (extrapyramidal system)



optic tract السبل البصرية

السَّبيلُ خارجَ القِشْرِيِّ النُّخاعِيّ (الجُمْلَةُ خارجَ الهَرَمِيَّة)

extrapyramidal tract (extrapyramidal system) السَّبيلُ خارِجَ الهَرَمِيّ (الجُمْلَةُ خارجَ الهَرَمِيَّة)

fastigiobulbar tracts السُّبُلُ الأَوْجِيَّةُ البَصَلِيَّة

fastigioreticular tract السَّبيلُ الأَوْجِيُّ الشَّبَكِيّ

fastigiovestibular tract السَّبيلُ الأَوْجِيُّ الدِّهْليزِيّ

fiber tracts of spinal cord سُبُلُ النُّخاعِ اللِّيفيَّة

Flechsig's tract (tractus spinocerebellaris posterior) سَبيلُ فليكسيغ (السَّبيلُ النُّخاعِيُّ المُخَيخِيُّ الخَلْفِيّ)

flow tract of the heart سَبيلُ الجَرَيانِ في القَلْب

foraminous spiral tract السَّبيلُ الثُّقْبِيُّ اللَّولَبِيّ

foraminous spiral tract السَّبيلُ الثُّقْبِيُّ الحَلَزُونِيّ

frontopontile tract السَّبيلُ الجَبْهِيُّ الجِسْرِيّ

frontopontine tract السَّبيلُ الجَبْهِيُّ الجِسْرِيّ

gastrointestinal tract السَّبيلُ الهَضْمِيّ

geniculocalcarine tract السَّبيلُ الرُّكْبِيُّ المِهْمازِيّ

geniculotemporal tract السَّبيلُ الرُّكْبِيُّ الصُّدْغِيّ

genital tract السَّبيلُ التَّناسُلِيّ

genitourinary tract السَّبيلُ التَّناسُلِيُّ البَولِيّ

Goll's tract (fasciculus gracilis medullae spinalis) سَبيلُ غول (الحُزْمَةُ النُّخاعِيَّةُ الشَّوكِيَّةُ النَّاحِلَة)

Gowers' tract (tractus spinocerebellaris ventralis) سَبيلُ غاور (السَّبيلُ النُّخاعِيُّ المُخَيخِيُّ البَطْنانِيّ)

habenular tracts السُّبُلُ العِنانِيَّة

habenulopeduncular tract السَّبيلُ العِنانِيُّ السُّوَيقِيّ

Helweg's tract (tractus olivospinalis) سَبيلُ هلفغ (السَّبيلُ الزَّيتونِيُّ النُّخاعِيّ)

hypothalamic-hypophyseal tract السَّبيلُ الوِطائِيُّ النُّخامِيّ

iliopubic tract السَّبيلُ الحَرْقَفِيُّ العانِيّ

iliotibial tract السَّبيلُ الحَرْقَفِيُّ الظُّنْبوبِيّ

intermediolateral tract السَّبيلُ المُتَوَسِّطِيُّ الوَحْشِيّ

internuncial tract سَبيلٌ بَينِيّ؛ السَّبيلُ بَيْنَ النَّوىٰ

intestinal tract السَّبيلُ المِعَوِيّ

lateral cerebrospinal tract السَّبيلُ المُخِّيُّ النُّخاعِيُّ الوَحْشِيّ

lateral corticospinal tract السَّبيلُ القِشْرِيُّ النُّخاعِيُّ الوَحْشِيّ

lateral intersegmental tract السَّبيلُ الوَحْشِيُّ بَينَ القطع (في النخاع)

lateral pyramidal tract السَّبيلُ الهَرَمِيُّ الوَحْشِيّ

lateral spinothalamic tract السَّبيلُ النُّخاعِيُّ المِهادِيُّ الوَحْشِيّ

lenticulothalamic tract السَّبيلُ العَدَسِيُّ المِهادِيّ

Lissauer's tract (tractus dorsolateralis) سَبيلُ ليساوَر (السَّبيلُ الظَّهْرانِيُّ الوَحْشِيّ)

Lowenthal 's tract (tractus tectospinalis) سَبيلُ لوفينتال (لسَّبيلُ السَّقْفِيُّ النُّخاعِيّ)

Maissiat 's tract (iliotibial tract) سبيل ميسيا (السَّبيلُ الحَرْقَفِيُّ الظُّنْبوبِيّ)

mamillopeduncular tract السَّبيلُ الحَلَمِيُّ السُّوَيقِيّ

mamillotegmental tract السَّبيلُ الحَلَمِيُّ السَّقيفِيّ

mamillothalamic tract السَّبيلُ الحَلَمِيُّ المِهادِيّ

Marchi 's tract (tractus tectospinalis) سَبيلُ مارشي (السَّبيلُ السَّقْفِيُّ النُّخاعِيّ)

mesencephalic tract of trigeminal nerve السَّبيلُ الدِّماغِيُّ المُتَوَسِّطِيُّ للعَصَبِ الثُّلاثِيِّ التَّوائِم

Monakow's tract (tractus rubrospinalis) سَبيلُ موناكوف (السَّبيلُ الحَمْراوِيُّ النُّخاعِيّ)

motor tract سَبيلٌ حَرَكِيّ

nigrorubral tract السَّبيلُ السَّوداوِيُّ الحَمْراوِيّ

nigrostriatal tract السَّبيلُ السَّوداوِيُّ المُخَطَّطِيّ

occipitopontine tract السَّبيلُ القَذالِيُّ الجِسْرِيّ

olfactohypothalamic tract السَّبيلُ الشَّمِّيُّ الوِطائِيّ

olfactory tract سَبيلٌ شَمِّيّ

olfactotegmental tract السَّبيلُ الشَّمِّيُّ السَّقيفِي

olivocerebellar tract السَّبيلُ الزَّيتونِيُّ المُخَيخِيّ

olivospinal tract السَّبيلُ الزَّيتونِيُّ النُّخاعِي

optic tract السَّبيلُ البَصَرِيّ

pallidohypothalamic tract السَّبيلُ الشَّاحِبِيُّ الوِطائِي

pallidonigral tract السَّبيلُ الشَّاحِبِيُّ السَّوداوِيّ
pallidoreticular tract السَّبيلُ الشَّاحِبِيُّ الشَّبَكِيّ
pallidosubthalamic tract السَّبيلُ الشَّاحِبِيُّ تَحْتَ المِهادِيّ
pallidotegmental tract السَّبيلُ الشَّاحِبِيُّ السَّقيفِيّ
pallidothalamic tract السَّبيلُ الشَّاحِبِيُّ المِهادِيّ
parietopontine tract السَّبيلُ الجِدارِيُّ الجِسْرِيّ
pontocerebellar tract السَّبيلُ الجِسْرِيُّ المُخَيخِيّ
pontoreticulospinal tract السَّبيلُ الجِسْرِيُّ الشَّبَكِيُّ النُّخاعِيّ
portal tract السَّبيلُ البَابِيّ
posterior spinocerebellar tract السَّبيلُ النُّخاعِيُّ المُخَيخِيُّ الخَلْفِيّ
pyramidal tract السَّبيلُ الهَرَمِيّ
pyramidoanterior tract السَّبيلُ الهَرَمِيُّ الأَمامِيّ
pyramidolateral tract السَّبيلُ الهَرَمِيُّ الوَحْشِيّ
respiratory tract السَّبيلُ التَّنَفُّسِيّ
reticulobulbar tract السَّبيلُ الشَّبَكِيُّ البَصَلِيّ
reticulo-olivary tract السَّبيلُ الشَّبَكِيُّ الزَّيتونِيّ
reticulospinal tract السَّبيلُ الشَّبَكِيُّ النُّخاعِيّ
rubro-olivary tract السَّبيلُ الحَمْراوِيُّ الزَّيتونِيّ
rubroreticular tract السَّبيلُ الحَمْراوِيُّ الشَّبَكِيّ
rubrospinal tract السَّبيلُ الحَمْراوِيُّ النُّخاعِيّ
Schultze 's tract (semilunar tract) سَبيلُ شولتز (السَّبيلُ الهِلَالِيّ)
seminal tract السَّبيلُ المَنَوِيّ
sensory tract سَبيلٌ حِسِّيّ
septomarginal tract السَّبيلُ الحاجِزِيُّ الهامِشِيّ
solitary tract of medulla oblongata السَّبيلُ المُفْرَدُ للبَصَلَة
spinal tract of trigeminal nerve السَّبيلُ النُّخاعِيُّ للثُّلَاثِيِّ التَّوائِم
spinocervicothalamic tract السَّبيلُ النُّخاعِيُّ الرَّقَبِيُّ المِهادِيّ
spino-olivary tract السَّبيلُ النُّخاعِيُّ الزَّيتونِيّ
spinotectal tract السَّبيلُ النُّخاعِيُّ السَّقْفِيّ

Spitzka 's tract (tractus dorsolateralis) سَبيلُ سبايتزكا (السَّبيلُ الظَّهْرانِيُّ الوَحْشِيّ)
strionigral tract السَّبيلُ المُخَطَّطِيُّ السَّوداوِيّ
striorubral tract السَّبيلُ المُخَطَّطِيُّ الحَمْراوِيّ
striothalamic tract السَّبيلُ المُخَطَّطِيُّ المِهادِيّ
sulcomarginal tract السَّبيلُ التَّلَمِيُّ الهامِشِيّ
supraopticohypophyseal tract السَّبيلُ فَوقَ البَصَرِيِّ النُّخامِيّ
tectobulbar tract السَّبيلُ السَّقْفِيُّ البَصَلِيّ
tectocerebellar tract السَّبيلُ السَّقْفِيُّ المُخَيخِيّ
tectorubral tract السَّبيلُ السَّقْفِيُّ الحَمْراوِيّ
tectospinal tract السَّبيلُ السَّقْفِيُّ النُّخاعِيّ
tectotegmental tract السَّبيلُ السَّقْفِيُّ السَّقيفِيّ
tegmental tract السَّبيلُ السَّقيفِيّ
tegmento-olivary tract السَّبيلُ السَّقيفِيُّ الزَّيتونِيّ
tegmentospinal tract السَّبيلُ السَّقيفِيُّ النُّخاعِيّ
temporofrontal tract السَّبيلُ الصُّدْغِيُّ الجَبْهِيّ
temporopontile tract (temporopontine tract) السَّبيلُ الصُّدْغِيُّ الجِسْرِيّ
thalamocortical tract السَّبيلُ المِهادِيُّ القِشْرِيّ
thalamohypothalamic tract السَّبيلُ المِهادِيُّ الوِطائِيّ
thalamo-occipital tract السَّبيلُ المِهادِيُّ القَذالِيّ
thalamo-olivary tract السَّبيلُ المِهادِيُّ الزَّيتونِيّ
tract of Bruce and Muir (fasciculus septomarginalis) سَبيلُ بروس ومور (الحُزْمَةُ الحاجِزِيَّةُ الحافِوِيَّة)
tract of Meynert (tractus habenulo-interpeduncularis) سَبيلُ ماينرت (السَّبيلُ العِنانِيُّ بَينَ السُّوَيقَتَين)
tract of Vicq d'Azyr (fasciculus mamillothalamicus) سَبيلُ فيك دازير (الحُزْمَةُ الحَلَمِيَّةُ المِهادِيَّة)
transverse peduncular tract السَّبيلُ السُّوَيقِيُّ المُسْتَعْرِض
triangular tract (tractus olivospinalis) السَّبيلُ المُثَلَّثِيّ (السَّبيلُ الزَّيتونِيُّ النُّخاعِيّ)

triangular tract of Philippe-Gombault السَّبيلُ المُثَلَّثِيُّ المَنْسُوبُ لفيليب-غُومبولت

trigeminothalamic tract (lemniscus trigeminalis) السَّبيلُ الثُّلاثِيُّ التَّوائِم المِهادِيّ (فَتيلُ الثُّلاثِيُّ التَّوائِم)

tuberohypophysial tract السَّبيلُ الأُحْدوبِيُّ النُّخامِيّ

tuberoinfundibular tract السَّبيلُ الأُحْدوبِيُّ القِمْعِيّ

urinary tract السَّبيلُ البَولِيّ

urogenital tract السَّبيلُ البَولِيُّ التَّناسُلِيّ

uveal tract (tunica vasculosa bulbi TA) السَّبيلُ العِنَبِيّ (الغِلالَةُ الوِعائِيَّةُ للمُقْلَة)

ventral spinocerebellar tract السَّبيلُ النُّخاعِيُّ المُخَيخِيُّ البَطْنانِيّ

ventral spinothalamic tract السَّبيلُ النُّخاعِيُّ المِهادِيُّ البَطْنانِيّ

vestibulocerebellar tract السَّبيلُ الدِّهْليزِيُّ المُخَيخِيّ

vestibulo-ocular tract السَّبيلُ الدِّهْليزِيُّ العَينِيّ

vestibulospinal tract السَّبيلُ الدِّهْليزِيُّ النُّخاعِيّ

tractus TA [pl. tractus] **سَبيل** [ج: سُبُل]

tractus bulboreticulospinalis TA السَّبيلُ البَصَلِيُّ الشَّبَكِيُّ النُّخاعِيّ

tractus centralis thymi السَّبيلُ التُّوتِيُّ المَرْكَزِيّ

tractus cerebellorubralis TA السَّبيلُ المُخَيخِيُّ الحَمْراوِيّ

tractus cerebellothalamicus السَّبيلُ المُخَيخِيُّ المِهادِيّ

tractus corticohypothalamicus TA السَّبيلُ القِشْرِيُّ الوِطائِيّ

tractus corticonuclearis TA السَّبيلُ القِشْرِيُّ النَّوَوِيّ

tractus corticopontinus TA السَّبيلُ القِشْرِيُّ الجِسْرِيّ

tractus corticospinalis anterior TA السَّبيلُ القِشْرِيُّ النُّخاعِيُّ الأَمامِيّ

tractus corticospinalis lateralis TA السَّبيلُ القِشْرِيُّ النُّخاعِيُّ الوَحْشِيّ

tractus corticospinalis ventralis TA السَّبيلُ القِشْرِيُّ النُّخاعِيُّ البَطْنانِيّ

tractus dentatothalamicus TA السَّبيلُ المُسَنَّنِيُّ المِهادِيّ

tractus dorsolateralis TA السَّبيلُ الظَّهْرانِيُّ الوَحْشِيّ

tractus frontopontinus TA السَّبيلُ الجَبْهِيُّ الجِسْرِيّ

tractus habenulo-interpeduncularis TA السَّبيلُ العِنانِيُّ بَينَ السُّوَيقِيّ

tractus hypothalamo-hypophysialis TA السَّبيلُ الوِطائِيُّ النُّخامِيّ

tractus iliopubicus السَّبيلُ الحَرْقَفِيُّ العانِيّ

tractus mesencephalicus nervi trigeminalis TA السَّبيلُ الدِّماغِيُّ المُتَوَسِّطِيُّ للثُّلاثِيِّ التَّوائِم

tractus occipitopontinus TA السَّبيلُ القَذالِيُّ الجِسْرِيّ

tractus olfactorius TA السَّبيلُ الشَّمِّيّ

tractus olivocerebellaris TA السَّبيلُ الزَّيتونِيُّ المُخَيخِيّ

tractus olivocochlearis TA السَّبيلُ الزَّيتونِيُّ القَوقَعِيّ

tractus olivospinalis TA السَّبيلُ الزَّيتونِيُّ النُّخاعِيّ

tractus opticus TA السَّبيلُ البَصَرِيّ

tractus paraventriculohypophysialis TA السَّبيلُ النُّخامِيُّ المُجاوِرُ للبُطَين

tractus parietopontinus السَّبيلُ الجِدارِيُّ الجِسْرِيّ

tractus pontoreticulospinalis TA السَّبيلُ الجِسْرِيُّ الشَّبَكِيُّ النُّخاعِيّ

tractus reticulospinalis TA السَّبيلُ الشَّبَكِيُّ النُّخاعِيّ

tractus rubrospinalis TA السَّبيلُ الحَمْراوِيُّ النُّخاعِيّ

tractus solitarius medullae oblongatae TA السَّبيلُ المُفْرَدُ البَصَلِيّ

tractus spinalis nervi trigeminalis TA السَّبيلُ النُّخاعِيُّ للثُّلاثِيِّ التَّوائِم

tractus spino-olivaris TA السَّبيلُ النُّخاعِيُّ الزَّيتونِيّ

tractus spinocerebellaris anterior TA السَّبيلُ النُّخاعِيُّ المُخَيخِيُّ الأَمامِيّ

tractus spinocerebellaris dorsalis السَّبيلُ النُّخاعِيُّ المُخَيخِيُّ الظَّهْرانِيّ

tractus spinocerebellaris posterior TA السَّبيلُ النُّخاعِيُّ المُخَيخِيُّ الخَلْفِيّ

tractus spinocerebellaris ventralis السَّبيلُ النُّخاعِيُّ المُخَيخِيُّ البَطْنانِيّ
tractus spinoreticularis السَّبيلُ النُّخاعِيُّ الشَّبَكِيّ
tractus spinotectalis TA السَّبيلُ النُّخاعِيُّ السَّقْفِيّ
tractus spinothalamicus anterior TA السَّبيلُ النُّخاعِيُّ المِهادِيُّ الأَمامِيّ
tractus spinothalamicus lateralis السَّبيلُ النُّخاعِيُّ المِهادِيُّ الوَحْشِيّ
tractus spinothalamicus ventralis السَّبيلُ النُّخاعِيُّ المِهادِيُّ البَطْنانِيّ
tractus spiralis foraminosus TA السَّبيلُ الثُّقْبِيُّ الحَلَزُونِيّ
tractus subarcuatus السَّبيلُ تَحْتَ المُقَوَّسَة
tractus supraopticohypophysialis TA السَّبيلُ فَوقَ البَصَرِيّ النُّخامِيّ
tractus tectobulbaris السَّبيلُ السَّقْفِيُّ البَصَلِيّ
tractus tectospinalis TA السَّبيلُ السَّقْفِيُّ النُّخاعِيّ
tractus tegmentalis centralis TA السَّبيلُ السَّقيفِيُّ المَرْكَزِيّ
tractus temporopontinus السَّبيلُ الصُّدْغِيُّ الجِسْرِيّ
tractus trigeminothalamicus السَّبيلُ الثُّلاثِيُّ التَّوائِم المِهادِيّ
tractus vestibulospinalis TA السَّبيلُ الدِّهليزِيُّ النُّخاعِيّ

tragal **زَنَمِيّ**
tragi **الغفيرة؛ شَعْرُ الأُذُن**
tragic **زَنَمِيّ**
tragic incisure الثُّلْمَةُ الزَّنَمِيَّة
tragion **الزُّنَيمَى** (نقطة على الحافة العلوية للزنمة)
tragus TA **زَنَمَة**
trans- سابقة بمعنى **عَبْرَ؛ بطَرِيْق**
transcalvarial **بطريْق القُبَّة**
transcanal **بطَرِيْقِ القَناة**
transcendental anatomy **التَّشْرِيحُ التَّصَوُّرِي**
transhiatal **بطَريقِ الفُرْجَة**
transiliac **بَينَ الحَرْقَفَتَين**
transinsular **بطَريقِ الجَزيرَة**
transischiac **بَينَ الإسْكَين**
transisthmian **بطَريقِ البَرْزَخ**
translateral **عَبْرَ الجانِبَين**
transmeatal **بطَريقِ الصِّماخ**
transparent **شَفَّاف**
transparent media of the eye الأَوساطُ الشَّفَّافَةُ للعَين
transperitoneal **بطَريقِ الصِّفاق**
transpyloric plane **المُسْتَوَى المُقَاطِعُ للبَوَّاب؛ المُسْتَوَى العابِرُ للبَوَّاب**
transseptal **عَبْرَ الحَاجِز**
transseptal ligament رِباطٌ عَبْرَ الحَاجِز
transsphenoidal **بطَرِيْقِ الوَتِدِيّ**
transsternal **عَبْرَ القَصّ**
transtemporal **عابِرٌ للصُّدْغِيّ**
transtemporal fissure الشَّقُّ العابِرُ للصُّدْغِيّ
transtentorial **بطَرِيْقِ الخَيمَة**
transthalamic **عَبْرَ المِهاد**
transtympanic **بطَرِيْقِ غِشاءِ الطَّبْل**
transverse, transversalis TA **مُسْتَعْرِض**
transverse arch of foot (arcus pedis transversalis TA) القَوسُ المُسْتَعْرِضَةُ للقَدَم
transverse artery of face الشِّرْيانُ المُسْتَعْرِضُ الوَجْهِيّ
transverse artery of neck الشِّرْيانُ المُسْتَعْرِضُ الرَّقَبِيّ
transverse crest of internal auditory meatus العُرْفُ المُسْتَعْرِضُ للصِّماخِ البَاطِنِ للأُذُن
transverse diameter القُطْرُ المُسْتَعْرِض
transverse diameter of pelvic outlet القُطْرُ المُسْتَعْرِضُ لمَخْرَجِ الحَوض
transverse diameter of pelvis القُطْرُ المُسْتَعْرِضُ للحَوض
transverse facial artery الشِّرْيانُ الوَجْهِيُّ المُسْتَعْرِض
transverse fascia اللِّفافَةُ المُسْتَعْرِضة
transverse fissure (porta hepatis) الشَّقُّ المُسْتَعْرِض (بابُ الكبِد)

transverse muscle of chin العَضَلَةُ المُسْتَعْرِضَةُ الذَّقْنِيَّة
transverse muscle of nape العَضَلَةُ المُسْتَعْرِضَةُ القَفَوِيَّة
transverse muscle of the tongue العَضَلَةُ المُسْتَعْرِضَةُ لِلِّسان
transverse muscle of thorax العَضَلَةُ المُسْتَعْرِضَةُ الصَّدْرِيَّة
transverse muscle of tongue العَضَلَةُ المُسْتَعْرِضَةُ اللِّسانِيَّة
transverse nerve of neck العَصَبُ المُسْتَعْرِضُ للرَّقَبَة
transverse occipital fissure التَّلَمُ القَذالِيُّ المُسْتَعْرِض
transverse part of anterior annular ligament of leg (retinaculum musculorum extensorum pedis superius) الجُزْءُ المُسْتَعْرِضُ للرِّباطِ الحَلَقِيِّ الأَمامِيِّ للسَّاق (القَيْدُ العُلْوِيُّ لِلعَضَلَةِ الباسِطَةِ لِلقَدَم)
transverse plane (horizontal plane) المُسْتَوَى المُسْتَعْرِض (المُسْتَوى الأُفُقِيّ)
transverse process of sacrum (crista sacralis lateralis) النَّاتِئُ المُسْتَعْرِضُ للعَجُز (العُرْفُ العَجُزِيُّ الوَحْشِيّ)
transverse sulcus of anthelix التَّلَمُ المُسْتَعْرِضُ للوَتَرَة (في صيوان الأذن)
transverse sulcus of heart التَّلَمُ المُسْتَعْرِضُ للقَلْب
transverse sulcus of occipital bone التَّلَمُ المُسْتَعْرِضُ للعَظْم القَذالِيّ
transverse sulcus of parietal bone التَّلَمُ المُسْتَعْرِضُ للعَظْم الجِدارِيّ
transverse sulcus of temporal bone التَّلَمُ المُسْتَعْرِضُ للعَظْم الصُّدْغِيّ
transverse suture of Krause (sutura infraorbitalis) الدَّرْزُ المُسْتَعْرِضُ بحسب كرَاوس (الدَّرْزُ تَحْتَ الحَجاج)
transverse tarsal articulation المَفْصِلُ الكاحِلِيُّ المُسْتَعْرِض
transverse tubercle of fourth tarsal bone (tuberositas ossis cuboidei) الحُدَيبَةُ المُسْتَعْرِضَةُ العَظْمِ الكاحِلِيِّ الرَّابع (أُحدوبَةُ العَظْمِ النَّرْدِيّ)
transverse tubule نُبَيباتٌ مُسْتَعْرِضَة

transverse fissure of cerebrum الشَّقُّ المُسْتَعْرِضُ للمُخّ
transverse head of adductor hallucis muscle الرَّأْسُ المُسْتَعْرِضُ للعَضَلَةِ المُقَرِّبَةِ لإِبْهامِ القَدَم
transverse head of adductor pollicis muscle الرَّأْسُ المُسْتَعْرِضُ للعَضَلَةِ المُقَرِّبَةِ لإِبْهامِ اليَد
transverse humeral ligament الرِّباطُ المُسْتَعْرِضُ للعَضُدِيّ
transverse lie وِضْعَةٌ مُسْتَعْرِضَة
transverse ligament of acetabulum الرِّباطُ المُسْتَعْرِضُ للحُقّ
transverse ligament of atlas الرِّباطُ المُسْتَعْرِضُ للفَهْقَة
transverse ligament of carpus (retinaculum flexorum manus) الرِّباطُ المُسْتَعْرِضُ للرُّسْغ (قَيْدُ مُثْنِيَةِ اليَد)
transverse ligament of knee الرِّباطُ المُسْتَعْرِضُ للرُّكْبَة
transverse ligament of leg (retinaculum musculorum extensorum pedis superius) الرِّباطُ المُسْتَعْرِضُ للسَّاق (قَيْدُ العَضَلَةِ الباسِطَةِ العُلْوِيَّةِ لِلقَدَم)
transverse ligament of little head of rib (ligamentum capitis costae intra-articulare) الرِّباطُ المُسْتَعْرِضُ للرَّأْسِ الصَّغِيرِ للضِّلْع (رِباطُ رَأْسِ الضِّلْعِ داخِلَ المَفصِل)
transverse ligament of pelvis (ligamentum transversum perinei) الرِّباطُ المُسْتَعْرِضُ للحَوْض (الرِّباطُ العِجانِيُّ المُسْتَعْرِض)
transverse ligament of tibia (retinaculum musculorum extensorum pedis superius) الرِّباطُ المُسْتَعْرِضُ للظُّنْبُوب (قَيْدُ العَضَلَةِ الباسِطَةِ العُلْوِيَّةِ لِلقَدَم)
transverse ligament of wrist (retinaculum flexorum manus) الرِّباطُ المُسْتَعْرِضُ للرُّسْغ (قَيْدُ مُثْنِيَةِ اليَد)
transverse lines of sacrum الخُطوطُ المُسْتَعْرِضَةُ للعَظْمِ العَجُزِيّ
transverse muscle of abdomen العَضَلَةُ المُسْتَعْرِضَةُ البَطْنِيَّة
transverse muscle of auricle العَضَلَةُ المُسْتَعْرِضَةُ الأُذُنِيَّة

transverse vein of face الوَرِيدُ المُسْتَعْرِضُ للوَجْه
transversospinal muscle العَضَلَةُ المُسْتَعْرِضَةُ الشَّوكِيَّة
trapezial مُرَبَّعِيّ
trapeziform مُرَبَّعِيُّ الشَّكْل
trapeziometacarpal مُرَبَّعِيٌّ سِنْعِيّ
trapezium 1. مُرَبَّعِيّ 2. العَظْمُ المُرَبَّعِيّ
trapezium bone (os trapezium) العَظْمُ المُرَبَّعِيّ
trapezium bone of Lyser (os trapezoideum) العَظْمُ المُرَبَّعِيُّ للايزَر (العَظْمُ المُنْحَرِفِيّ)
trapezius (musculus trapezius) العَضَلَةُ شِبْهُ المُنْحَرِفَة
trapezoid (os trapezoideum) 1. شِبْهُ مُنْحَرِف 2. العَظْمُ المُنْحَرِفِيّ
trapezoid body (corpus trapezoideum) الجِسْمُ المُنْحَرِفِيّ
trapezoid bone (os trapezoideum) العَظْمُ المُنْحَرِفِيّ
trapezoid bone of Henle (processus pterygoideus ossis sphenoidalis) العَظْمُ المُنْحَرِفِيُّ لهنلي (النَّاتِىءُ الجَناحِيُّ لِلعَظْمِ الوَتِدِيّ)
trapezoid bone of Lyser (os trapezium) العَظْمُ المُنْحَرِفِيُّ بحسب لايزَر (العَظْمُ المُرَبَّعِيّ)
trapezoid ligament الرِّباطُ شِبْهُ المُنْحَرِف
trapezoid line الخَطُّ شِبْهُ المُنْحَرِف
Traube's semilunar space حَيِّزُ تَراوبه الهِلالِيّ (في فحص الصدر)
Trautmann's triangle مُثَلَّثُ تراوتمان (لدهليز الأذن)
trefoil tendon (centrum tendineum) وَتَرٌ بشكل وَرَقَةِ البِرْسيم (الوَتَرُ المَرْكَزِيّ)
Treitz's arch قَوسُ ترايتْز (بين الشريان القولوني العلوي والوريد المساريقي السفلي)
Treves' fold (plica ileocecalis) طيَّةُ تريفز (الثَّنِيَّةُ اللَّفائِفِيَّةُ الأَعْوَرِيَّة)
tri- سابقة بمعنى **ثلاثه**
triad system (transverse tubule system) الجِهازُ المُثَلَّثِيّ (جِهازُ النُّبيباتِ المُسْتَعْرِضَه)
triangle مُثَلَّث
triangle of auscultation مُثَلَّثُ التَّسَمُّع
triangle of elbow مُثَلَّثُ المِرْفَق
triangle of election (superior carotid a.) مُثَلَّثُ الاصْطِفاء (المُثَلَّثُ السُّباتِيُّ العُلْوِيّ)
triangular مُثَلَّثِيّ
triangular bone (os triquetrum) العَظْمُ المُثَلَّثِيّ
triangular bone of tarsus (os triquetrum tarsi) العَظْمُ المُثَلَّثِيُّ الكاحِلِيّ
triangular cartilage of nose الغُضْروفُ المُثَلَّثِيُّ الأَنْفِيّ
triangular crest العُرْفُ المُثَلَّثِيّ [أسنان]
triangular eminence البارِزَةُ المُثَلَّثَة (بارِزَةُ الحُفْرَةِ الأُذُنِيَّة المُثَلَّثَة)
triangular fascia of abdomen (ligamentum inguinale reflexum) اللِّفافَةُ المُثَلَّثَةُ البَطْنِيَّة (الرِّباطُ الأُرْبِيُّ المُنْعَكِس)
triangular fascia of Macalister (musculus pyramidalis) اللِّفافَةُ المُثَلَّثَةُ لماك اليستر (العَضَلَةُ الهَرَمِيَّة)
triangular fascia of Quain (ligamentum inguinale reflexum) اللِّفافَةُ المُثَلَّثَةُ لكوين (الرِّباطُ الأُرْبِيُّ المُنْعَكِس)
triangular fold الطَّيَّةُ المُثَلَّثَة
triangular fossa of auricle الحُفْرَةُ المُثَلَّثَةُ للأُذُن
triangular lamella الصُّفاحَةُ المُثَلَّثِيَّة
triangular ligament of abdomen (ligamentum inguinale reflexum) الرِّباطُ المُثَلَّثِيُّ للبَطْن (الرِّباطُ الأُرْبِيُّ المُنْعَكِس)
triangular ligament of Colles (fascia diaphragmatis urogenitalis superior) الرِّباطُ المُثَلَّثِيُّ لِكُوليس (اللِّفافَةُ الحِجابِيَّةُ البَولِيَّةُ التَّناسُلِيَّةُ العُلْوِيَّة)
triangular ligament of linea alba (adminiculum linea alba) الرِّباطُ المُثَلَّثِيُّ للخطِّ الأَبْيَض (مِسْمَاكُ الخطّ الأَبْيَض)
triangular ligament of scapula الرِّباطُ المُثَلَّثِيُّ للكَتِف
triangular ligament of thigh (ligamentum inguinale reflexum) الرِّباطُ المُثَلَّثِيُّ للفَخِذ (الرِّباطُ الأُرْبِيُّ المُنْعَكِس)
triangular ligament of urethra (ligamentum puboprostaticum) الرِّباطُ المُثَلَّثِيُّ للإِحْلِيل (الرِّباطُ العانِيُّ البروسْتاتِيّ)

triangular muscle (musculus triangularis) العَضَلَةُ المُثَلَّثَة

triangular pit of arytenoid cartilage الوَهْدَةُ المَثَلَّثِيَّةُ للغُضْروفِ الطِّرْجِهالِيّ

triangular recess الرَّدْبُ المُثَلَّثِيّ (في الدِّماغ)

triangular tract (tractus olivospinalis) السَّبيلُ المُثَلَّثِيّ (السَّبيلُ الزَّيتونيُّ النُّخاعِيّ)

triangular tract of Philippe-Gombault السَّبيلُ المُثَلَّثِيُّ المَنْسُوبُ لفيليب-غُومبولت

triangularis **مُثَلَّثِيّ**

triceps (العَضَلَةُ) **الثُّلاثِيَّةُ الرُّؤوس**

triceps muscle of arm العَضَلَةُ الثُّلاثِيَّةُ الرُّؤوسِ العَضُدِيَّة

triceps muscle of calf, triceps surae العَضَلَةُ الثُّلاثِيَّةُ الرُّؤوسِ الرَّبْلِيَّة

trichion **الشُّعَيرَى** (نقطة في القياسات البشرية وهي نقطة تقاطع الخط السهمي الوسطي مع خط الشعر)

tricipital 1. **ثُلاثِيُّ الرُّؤوس** 2. متعلق **بثُلاثِيَّةِ الرُّؤوس**

tricorn **البُطَيْنُ الثُّلاثِيُّ القُرون** (البُطَين الوَحْشي للدِّماغ)

tricuspid **ثُلاثِيُّ الشُّرَف؛ مُثَلَّثُ الشُّرَف**

tricuspid area بَاحَةُ مُثَلَّثُ الشُّرَف

tricuspid orifice (ostium atrioventriculare dextrum) الفُوْهَةُ الثُّلاثِيَّةُ الشُّرَف (الفُوْهَةُ الأُذَينِيَّةُ البُطَينِيَّةُ اليُمْنَى)

tricuspid valve الصِّمامُ الثُّلاثِيُّ الشُّرَف

tricuspid vertebra الفِقْرَةُ الثُّلاثِيَّةُ الشُّرَف

trifacial (nervus trigeminus TA) **الوَجْهِيُّ الثُّلاثِيّ** (العَصَبُ الثُّلاثِيُّ التَّوائِم)

trifurcation **انْفِراقٌ ثُلاثِيٌّ**

trigastric **الثُّلاثِيَّةُ البُطون** (عضلة)

trigeminal **ثُلاثِيُّ التَّوائِم**

trigeminal cavity جَوفُ الثُّلاثِيِّ التَّوائِم



trigeminal nerve العصب الثلاثي التوائم

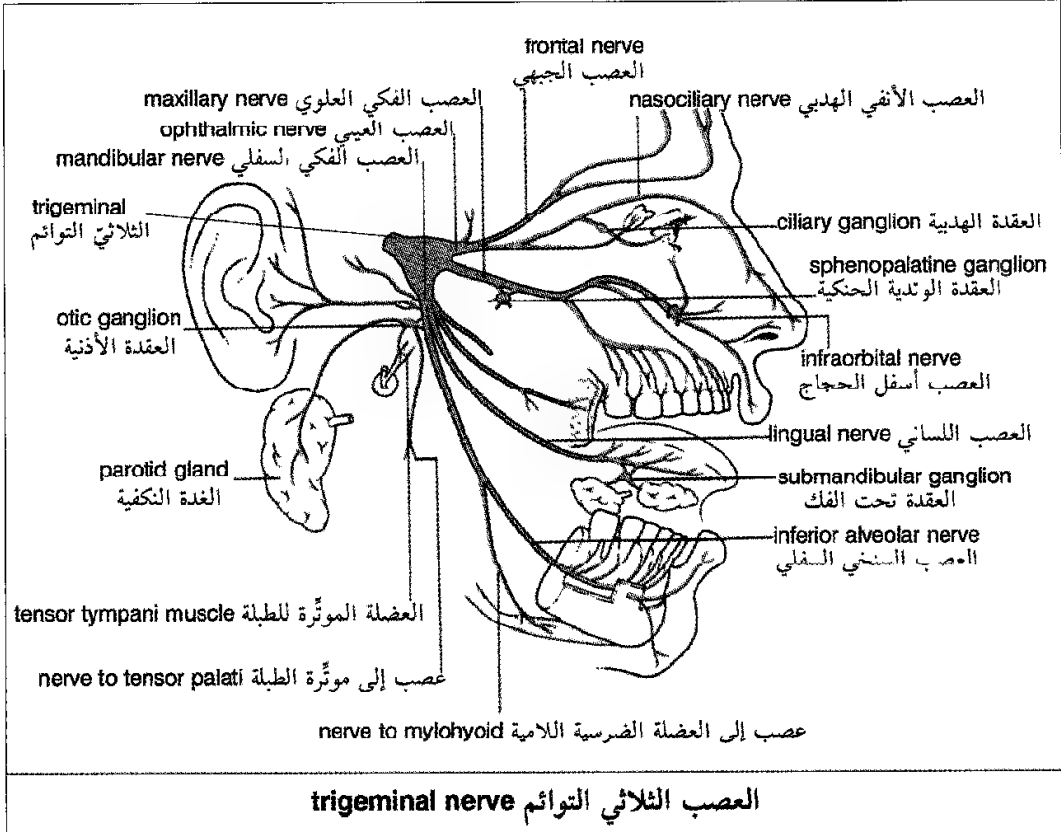

trigeminal crest عُرْفُ الثُّلاثِيِّ التَّوائِم
trigeminal ganglion عُقْدَةُ العَصَبِ الثُّلاثِيِّ التَّوائِم
trigeminal groove تَلَمُ العَصَبِ الثُّلاثِيِّ التَّوائِم
trigeminal impression of temporal bone انْطِباعُ الثُّلاثِيِّ التَّوائِم عَلَى العَظْمِ الصُّدْغِيّ
trigeminal nerve العَصَبُ الثُّلاثِيُّ التَّوائِم
trigeminal neuralgia أَلَمُ العَصَبِ الثُّلاثِيِّ التَّوائِم
trigeminal notch ثَلْمَةُ الثُّلاثِيِّ التَّوائِم

trigeminothalamic **ثُلاثِيُّ التَّوائِم مِهادِيّ**
trigeminothalamic tract (lemniscus trigeminalis) السَّبيلُ الثُّلاثِيُّ التَّوائِم المِهادِيّ (فَتيلُ الثُّلاثِيِّ التَّوائِم)

trigger **زِناد**
trigger area باحَةٌ زِنادِيَّة

trigona [sing. trigonum] **مُثَلَّثات** [ف: مُثَلَّث]

trigone **مُثَلَّث**
trigone of bladder مُثَلَّثُ المَثانَة
trigone of habenula (habenular trigone) المُثَلَّثُ العِنانِيّ
trigone of hypoglossal nerve مُثَلَّثُ العَصَبِ تَحْتَ اللِّسان
trigone of Reil (trigonum lemnisci) مُثَلَّث رايل (المُثلث الفَتيلي) (في الدماغ)
trigone of vagus nerve مُثَلَّثُ العَصَبِ المُبْهَم

trigonid **الثُّلْثات** (الحَدَبات الرَّحَوِيَّةُ الثَّلاثُ الأولَى)

trigonum TA [pl. trigona] **مُثَلَّث** [ج: مُثَلَّثات]
trigonum acustici المُثَلَّثُ السَّمْعِيّ
trigonum caroticum TA المُثَلَّثُ السُّباتِيّ
trigonum cervicale مُثَلَّثٌ رَقَبِيّ
trigonum cervicale anterius TA المُثَلَّثُ الرَّقَبِيُّ الأمامِيّ
trigonum cervicale posterius TA المُثَلَّثُ الرَّقَبِيُّ الخَلْفِيّ
trigonum clavipectorale TA المُثَلَّثُ التَّرْقُوِيُّ الصَّدْرِيّ
trigonum collateral ventriculi lateralis المُثَلَّثُ الجانِبِيُّ لِلبُطَينِ الجانِبِيّ
trigonum collateral ventriculi quarti المُثَلَّثُ الجانِبِيُّ لِلبُطَينِ الرّابِع
trigonum coracoacromiale المُثَلَّثُ الغُرابِيُّ الأَخْرَمِيّ
trigonum femorale TA المُثَلَّثُ الفَخِذِيّ
trigonum fibrosum dextrum cordis TA المُثَلَّثُ اللِّيفِيُّ الأَيْمَنُ لِلقَلْب
trigonum fibrosum sinistrum cordis TA المُثَلَّثُ اللِّيفِيُّ الأَيْسَرُ لِلقَلْب
trigonum habenulae TA المُثَلَّثُ العِنانِيّ
trigonum inguinale TA المُثَلَّثُ الأُرْبِيّ
trigonum interpedunculare الحُفْرَةُ بَيْنَ السُّوَيقَتَين
trigonum lemnisci TA المُثَلَّثُ الفَتيلِيّ
trigonum lumbare (Petiti) المُثَلَّثُ القَطَنِيُّ لِبيتيتي
trigonum lumbocostale المُثَلَّثُ القَطَنِيُّ الضِّلْعِيّ
trigonum musculare TA المُثَلَّثُ العَضَلِيّ
trigonum nervi hypoglossi TA مُثَلَّثُ العَصَبِ تَحْتَ اللِّسان
trigonum nervi vagi TA مُثَلَّثُ العَصَبِ المُبْهَم
trigonum olfactorium TA المُثَلَّثُ الشَّمِّيّ
trigonum omoclaviculare TA المُثَلَّثُ الكَتِفِيُّ التَّرْقُوِيّ
trigonum sternocostale المُثَلَّثُ القَصِّيُّ الضِّلْعِيّ
trigonum submandibulare TA المُثَلَّثُ تَحْتَ الفَكِّ السُّفْلِيّ
trigonum submentale TA المُثَلَّثُ تَحْتَ الذَّقَنِيّ
trigonum urogenitale المُثَلَّثُ البَولِيُّ التَّناسُلِيّ (الحِجابُ البَولِيُّ التَّناسُلِيّ)
trigonum vagi مُثَلَّثُ العَصَبِ المُبْهَم
trigonum ventriculi lateralis مُثَلَّثُ البُطَينِ الجانِبِيّ

trilobate, trilobed **ثُلاثِيُّ الفُصوص**

trilocular **ثُلاثِيُّ المَساكِن**

triquetral **مُثَلَّثِيّ**
triquetral bone (os triquetrum) العَظْمُ المُثَلَّثِيّ
triquetral cartilage (cartilago arytenoidea) الغُضْروفُ المُثَلَّثُ الزَّوايا (الغُضروفُ الطِّرْجِهالِيّ)
triquetral ligament (1 ligamentum cricoarytenoideum posterius 2. ligamentum coracoacromiale) الرِّباطُ المُثَلَّثِيّ (1 الرِّباطُ الحِلْقِيُّ

الطِّرْجهاليّ 2. الرِّباطُ الغُرابيُّ الأَخْرَميّ)
triquetral ligament of foot (ligamentum calcaneofibulare) الرِّباطُ المُثَلَّثِيُّ للقَدَم (الرِّباطُ العَقِبِيُّ الشَّظَوِيّ)
triquetral ligament of scapula (ligamentum transversum scapulae inferius) الرِّباطُ المُثَلَّثِيُّ للكَتِف (الرِّبطُ لمُسْتَعْرِضُ السُّفْلِيُّ لِلكَتِف)
triquetrous (triangular) مُثَلَّثِيّ
triquetrous cartilage الغُضْروفُ المُثَلَّثِيّ (الغُضْروفُ الطِّرْجهاليّ)
triquetrum مُثَلَّثِيّ؛ ثُلاثِيُّ الأَرْكان
triradiate ثُلاَثِيُّ الشُّعَب
triradiate cartilage الغُضْروفُ الثُّلاَثِيُّ الشُّعَب
triradiation تَشَعُّعٌ ثُلاَثِيّ
trisplanchnic ثُلاَثِيُّ الأَحْشاء
trisulcate ثُلاَثِيُّ الأَتْلام
triticeal قَمْحِيّ
triticeal cartilage (cartilago triticea TA) الغُضْروفُ القَمْحِيُّ
triticeous قَمْحِيّ
triticeous node (cartilago triticea) العُقْدَةُ القَمْحِيَّة (الغُضْروفُ القَمْحِيّ)
triticeous nodule (cartilago triticea) العُقَيْدَةُ القَمْحِيَّة (الغُضْروفُ القَمْحِيّ)
triticeum قَمْحِيّ
tritubercular ثُلاَثِيُّ الحُدَيبات
trivalve صِمامٌ ثُلاَثِيُّ الشُّرُفات
trizonal ثُلاَثِيُّ المَناطِق
trochanter TA مَدْوَر
trochanter major TA المَدْوَرُ الكَبير
trochanter minor TA المَدْوَرُ الصَّغير
trochanter tertius TA (third trochanter) المَدْوَرُ الثَّالِث
trochanterian, trochanteric مَدْوَرِيّ
trochanteric bursa of gluteus maximus muscle الجِرابُ المَدْوَرِيُّ للعَضَلَةِ الأَلَوِيَّةِ الكَبيرَة
trochanteric bursa of gluteus minimus muscle الجِرابُ المَدْوَرِيُّ للعَضَلَةِ الأَلَوِيَّةِ الصَّغيرَة
trochanteric bursae of gluteus medius muscle الأجربة المَدْوَرِيَّة للعضَلَةِ الأَلَوِيَّةِ المَتَوسِّطَة
trochanteric fossa الحُفْرَةُ المَدْوَرِيَّة
trochin (tuberculum minus humeri) **المُدَيور** (الحُدَيبَةُ الصُّغْرَى للعَضُدِ)
trochiter (1. trochanter major 2. tuberculum majus humeri) **1. المَدْوَرُ الكَبير 2. الحُدَيبَةُ الكُبْرَى للعَضُدِ**
trochiterian متعلق **بالمَدْوَرِ الكَبِير**
trochlea TA [pl. trochleae] **بَكَرَة** [ج: بَكَرات]
trochlea muscularis TA البَكَرَةُ العَضَلِيَّة
trochlea musculi obliqui superioris bulbi TA, trochlea musculi obliqui superioris oculi بَكَرَةُ العَضَلَةِ المائِلَةِ العُلْوِيَّةِ للمُقْلَة
trochlea of humerus البَكَرَةُ العَضُدِيَّة
trochlea of superior oblique muscle بَكَرَةُ العَضَلَةِ المَائِلَةِ العُلْوِيَّة
trochlea of talus البَكَرَةُ الكَاحِلِيَّة
trochlea peronealis calcanei TA بَكَرَةُ العَقِبِيِّ للشَّظَوِيَّة
trochlea phalangis digitorum manus TA بَكَرَةُ سُلاَمَيَاتِ أَصابعِ اليَدِ
trochlea phalangis digitorum pedis TA بَكَرَةُ سُلاَمَيَاتِ أَصَابعِ القَدَمِ
trochlear **بَكَرِيّ**
trochlear eminence البارِزَةُ البَكَرِيَّة
trochlear fossa (fovea trochlearis) حُفْرَةُ البَكَرَة (نُقْرَةُ البَكَرَة)
trochlear fovea النُّقْرَةُ البَكَرِيَّة
trochlear incisure of ulna (incisura trochlearis ulnae) الثُّلْمَةُ البَكَرِيَّةُ للزَّنْد
trochlear nerve العَصَبُ البَكَرِيّ
trochlear process of calcaneus (trochlea peronealis calcanei) النَّاتِئُ البَكَرِيُّ للعَقِبِيّ (البَكَرَةُ الشَّظَوِيَّةُ لعَظْمِ العَقِب)

trochlear spine الشَّوكَةُ البَكَرِيَّة
trochlear tubercle (spina trochlearis) الحُدَيبَةُ البَكَرِيَّة (الشَّوكَةُ البَكَرِيَّة)
trochleariform **بَكَرِيُّ الشَّكْل**
trochlearis **بَكَرِيّ**
trochoid **شَبيهُ البَكَرَة**
trochoid joint, trochoidal articulation, trochoides (pivot joint) مَفْصِلٌ بَكَرِيّ (مَفصِلٌ صائِرِيّ)
Trolard's net (plexus venosus canalis hypoglossi) **شَبَكَةُ ترولارد** (الضَّفيرَةُ الوَريدِيَّةُ لِلنَّفَقِ تَحتَ اللِّسان)
Trolard's plexus (plexus venosus canalis hypoglossi) **ضَفيرَةُ ترولارد** (القناة الوَريدِيَّةُ تَحتَ اللِسانِ)
Trolard's vein (vena anastomotica superior) **وَريدُ ترولار** (الوَريدُ التَّفاغُرِيُّ العُلْوِيّ)
trophic **غاذٍ؛ تَغْذَوِيّ؛ اغْتِذائِيّ**
trophic center مَرْكَزٌ اغْتِذائِيّ
trophic layer (entoderm) الطَّبَقَةُ الغاذِيَة (الأديمُ الباطِن)
trophic nerve عَصَبٌ تَغْذَوِيّ
trophic nucleus (macronucleus) النَّواةُ التَّغْذَوِيَّة (النَّواةُ الكِبْرَوِيَّة)
true **حَقيقِيّ**
true conjugate المُتقارِنُ الحَقيقِيّ
true neck of humerus العُنُقُ الحَقيقِيُّ لِعَظْمِ العَضُد (العُنُقُ التَّشريحِيُّ لِعظْمِ العضُد)
true suture (sutura vera) دَرْزٌ حَقيقِيّ
true vertebrae فِقْراتٌ حَقيقِيَّة
truncal **جِذْعِيّ**
trunci [sing. truncus] **جُذوع** [ف: جِذْع]
trunci intestinales TA الجُذوعُ المِعَوِيَّة
trunci lumbales (dexter et sinister) الجذوعُ القَطَنِيَّة (اليُمْنَى واليُسْرَى)
trunci plexus brachialis TA جُذوعُ الضَّفيرَةِ العَضُدِيَّة
truncus TA [pl. trunci] **جِذْع** [ج: جُذوع]
truncus brachiocephalicus TA الجِذْعُ العَضُدِيُّ الرَّأْسِيّ
truncus bronchomediastinalis الجِذْعُ القَصَبِيُّ المَنْصِفِيّ
truncus bronchomediastinalis dexter TA الجِذْعُ القَصَبِيُّ المَنْصِفِيُّ الأيمَن
truncus bronchomediastinalis sinister الجِذْعُ القَصَبِيُّ المَنْصِفِيُّ الأيسَر
truncus coeliacus TA الجِذْعُ البَطْنِيّ
truncus corporis callosi TA جِذْعُ الجِسْمِ الثَّفَنِيّ
truncus costocervicalis TA الجِذْعُ الضِّلْعِيُّ الرَّقَبِيّ
truncus encephalicus جِذْعُ الدِّماغ
truncus fasciculi atrioventricularis TA جِذْعُ الحُزْمَةِ الأُذَينِيَّةِ البُطَينِيَّة
truncus inferior plexus brachialis TA الجِذْعُ السُّفْلِيُّ للضَّفيرَةِ العَضُدِيَّة
truncus jugularis dexter TA الجِذْعُ الوِداجِيُّ الأيمَن
truncus jugularis sinister TA الجِذْعُ الوِداجِيُّ الأيسَر
truncus linguofacialis TA الجِذْعُ اللِّسانِيُّ الوَجْهِيّ
truncus lumbosacralis TA الجِذْعُ القَطَنِيُّ العَجُزِيّ
truncus medius plexus brachialis TA الجِذْعُ الوَسَطِيُّ للضَّفيرَةِ العَضُدِيَّة
truncus pulmonalis TA الجِذْعُ الرِّئَوِيّ
truncus subclavius dexter TA الجِذْعُ تَحتَ التَّرْقُوَةِ الأيمَن
truncus subclavius sinister TA الجِذْعُ تَحتَ التَّرْقُوَةِ الأيسَر
truncus superior plexus brachialis TA الجِذْعُ العُلْوِيُّ للضَّفيرَةِ العَضُدِيَّة
truncus sympatheticus TA الجِذْعُ الوُدِّيّ
truncus vagalis anterior TA الجِذْعُ المُبْهَمِيُّ الأمامِيّ
truncus vagalis posterior TA الجِذْعُ المُبْهَمِيُّ الخَلْفِيّ
trunk **جِذْع**
trunk index المَنْسَبُ الجِذْعِيّ
trunk of accessory nerve جِذْعُ العَصَبِ الأضافِيّ
trunk of atrioventricular bundle جِذْعُ الحُزْمَةِ الأُذَينِيَّةِ البُطَينِيَّة
trunk of corpus callosum جِذْعُ الجِسْمِ الثَّفَنِي

tuba [pl. tubae] 1. **البوق** (الرَّحِمِيّ) 2. **النَّفير** (السَّمْعِيّ) 3. **أُنْبوب**
tuba acustica, tuba auditoria TA النَّفير
tuba uterina Fallopii, tuba uterina TA (Fallopii) البوق
tubae [sing. tuba] **أنابيب** [ف: أنبوب]
tubal **أُنْبوبِيّ**
tubal canal (semicanalis tubae auditivae) النَّفَقُ النَّفِيْرِيّ (الميزابةُ النَّفيريّة)
tubal cartilage غُضْروفُ النَّفير
tubal extremity of ovary النِّهايَةُ البوقِيَّةُ للمَبيض
tubal prominence (torus tubarius) الشَّامِخَةُ النَّفيرِيَّة (الحَيْدُ النَّفيرِيّ)
tubal protuberance (torus tubarius) النَّشِزَةُ النَّفيرِيَّة (الحَيدُ النَّفيرِيّ)
tubal sphincter مَصَرَّةُ البُوْق
tubal tonsil اللَّوزَةُ النَّفيرِيَّة
tube 1. **البوق** (الرَّحِمِيّ) 2. **النَّفير** (السَّمْعِيّ) 3. **أُنْبوب**
tuber TA **حَدَبَة**
tuber angle زاوِيَةُ الحَدَبَة
tuber calcanei TA حَدَبَةُ العَقِبِيّ
tuber cinereum TA الحَدَبَةُ الرَّمادِيَّة
tuber frontale TA الحَدَبَةُ الجَبْهِيَّة
tuber ischiadicum TA, tuber ischiale الحَدَبَةُ الاِسْكِيَّة
tuber maxillare حَدَبَةُ الفَكِّ العُلْوِيّ
tuber omentale hepatis TA الحَدَبَةُ الثَّرْبِيَّةُ للكَبِد
tuber omentale pancreatis TA الحَدَبَةُ الثَّرْبِيَّةُ للبَنكرياس
tuber parietale TA الحَدَبَةُ الجِدارِيَّة
tuber vermis TA حَدَبَةُ الدودَة
tubera [sing. tuber] **حَدَبات** [ف: حَدَبَة]
tuberal **حَدَبِيّ**
tuberal nuclei النَّوى الحَدَبِيَّة
tubercle **حُدَيبَة**
tubercle of anterior scalene muscle حُدَيبَةُ العَضَلَةِ الأَخْمَعِيَّةِ الأَمامِيَّة
tubercle of crown of tooth حُدَيبَةُ تاجِ السِّنّ
tubercle of greater multangular bone (tuberculum ossis trapezii) حُدَيبَةُ العَظْمِ الكَبيرِ المُتَعَدِّدِ الأَضْلاع (حُدَيبَةُ العَظْمِ المُرَبَّعِيّ)
tubercle of humerus (capitulum humeri) الحُدَيبَةُ العَضُدِيَّة (رُؤَيْسُ العَضُدِيّ)
tubercle of iliac crest حُدَيبَةُ عُرْفِ الحَرْقَفَة
tubercle of navicular bone حُدَيبَةُ العَظْمِ الزَّوْرَقِيّ
tubercle of nucleus cuneatus حُدَيبَةُ النَّواةِ الإِسْفينِيَّة
tubercle of nucleus gracilis حُدَيبَةُ النَّواةِ النَّاحِلَة
tubercle of philtrum حُدَيبَةُ النَّثْرَة
tubercle of rib الحُدَيبَةُ الضِّلْعِيَّة
tubercle of Rolando (tuberculum trigeminale) حُدَيبَةُ رولاندو (حُدَيبَةُ الثُّلاثِيِّ التَّوائِم)
tubercle of root of zygoma (tuberculum articulare ossis temporalis) حُدَيبَةُ جَذْرِ الوَجْنَة (الحُدَيبَةُ المَفْصِلِيَّةُ للعَظْمِ الصُّدْغِيّ)
tubercle of Santorini (tuberculum corniculatum) حُدَيبَةُ سانتوريني (الحُدَيبَةُ القُرَيْنِيَّة)
tubercle of scaphoid bone حُدَيبَةُ العَظْمِ الزَّوْرَقِيّ
tubercle of sella turcica حُدَيبَةُ السَّرْجِ التُّرْكِيّ
tubercle of tibia (eminentia inter condylaris) حُدَيبَةُ الظُّنْبوب (البارِزَةُ بَينَ اللُّقْمَتَين)
tubercle of trapezium حُدَيبَةُ العَظْمِ المُرَبَّعِيّ
tubercle of ulna (tuberositas ulnae) الحُدَيبَةُ الزَّنْدِيَّة (الأُحْدوبَةُ الزَّنْدِيَّة)
tubercle of upper lip حُدَيبَةُ الشَّفَةِ العُلْوِيَّة
tubercle of zygoma (tuberculum articulare ossis temporalis) الحُدَيبَةُ الوَجْنِيَّة (الحُدَيبَةُ المَفْصِلِيَّةُ للعَظْمِ الصُّدْغِيّ)
tubercula [sing. tuberculum] **حُدَيْبات** [ف: حُدَيبَة]
tubercular **حُدَيْبِيّ**
tuberculate, tuberculated **مُحَوْدَب**
tuberculum TA [pl. tubercula] **حُدَيبَة** [ج: حُدَيبات]
tuberculum acusticum الحُدَيبَةُ السَّمْعِيَّة

tuberculum adductorium femoris TA حُدَيبَةُ العَضَلَةِ المُقَرِّبَةِ الفَخِذِيَّة
tuberculum anterius atlantis TA الحُدَيبَةُ الأَمامِيَّةُ للفَهْقَة
tuberculum anterius thalami TA الحُدَيبَةُ الأَمامِيَّةُ للمِهاد
tuberculum anterius vertebrae cervicalis sextae TA الحُدَيبَةُ الأَمامِيَّةُ للفِقْرَةِ الرَّقَبِيَّةِ السَّادِسَة
tuberculum anterius vertebrarum cervicalium الحُدَيبَةُ الأَمامِيَّةُ للفِقْرَةِ الرَّقَبِيَّة
tuberculum arthriticum حُدَيبَةٌ مَفْصِلِيَّة (نقرسية)
tuberculum articulare ossis temporalis TA الحُدَيبَةُ المَفْصِلِيَّةُ للعَظْمِ الصُّدْغِيّ
tuberculum auriculae (Darwini) الحُدَيبَةُ الأُذُنِيَّة (الداروينية)
tuberculum auriculare TA الحُدَيبَةُ الأُذُنِيَّة
tuberculum calcanei TA الحُدَيبَةُ العَقِبِيَّة
tuberculum caroticum vertebrae cervicalis sextae الحُدَيبَةُ السُّباتِيَّةُ للفِقْرَةِ الرَّقَبِيَّةِ السَّادِسَة
tuberculum conoideum TA الحُدَيبَةُ المَخْروطِيَّة (للتَّرقوة)
tuberculum corniculatum (Santorini) الحُدَيبَةُ القُرَينِيَّة (المَنْسوبَة لسَانتوريني)
tuberculum corniculatum TA الحُدَيبَةُ القُرَينِيَّة
tuberculum coronae dentis حُدَيبَةُ تاجِ السِّنّ
tuberculum costae TA الحُدَيبَةُ الضِّلْعِيَّة
tuberculum cuneatum TA حُدَيبَةُ النَّواةِ الإسْفِينِيَّة
tuberculum cuneiforme (Wrisbergi) الحُدَيبَةُ الإسْفِينِيَّةُ الشَّكْل (المَنْسوبَةُ لرويسبيرغ)
tuberculum cuneiforme TA الحُدَيبَةُ الإسْفِينِيَّةُ الشَّكْل
tuberculum dentale TA حُدَيبَةٌ سِنِّيَّة
tuberculum dorsale radii TA الحُدَيبَةُ الظَّهْرانِيَّةُ للكُعْبُرَة
tuberculum epiglotticum TA الحُدَيبَةُ اللِّسانَ-مِزْمارِيَّة
tuberculum geniale الحُدَيبَةُ الذَّقَنِيَّةُ للفَكّ
tuberculum gracile TA حُدَيبَةُ النَّواةِ النَّاحِلَة
tuberculum hypoglossi حُدَيبَةُ العَصَبِ تَحْتَ اللِّسان
tuberculum iliacum TA الحُدَيبَةُ الحَرْقَفِيَّة
tuberculum impar الحُدَيبَةُ المُفْرَدَة [جنين]
tuberculum infraglenoidale TA الحُدَيبَةُ تَحْتَ الحُقَّة
tuberculum intercondylare laterale TA الحُدَيبَةُ الوَحْشِيَّةُ بَينَ اللُّقْمَتَين
tuberculum intercondylare mediale TA الحُدَيبَةُ الإِنْسِيَّةُ بَينَ اللُّقْمَتَين
tuberculum intercondyloideum الحُدَيبَةُ بَينَ اللُّقْمَتَين
tuberculum intercondyloideum laterale الحُدَيبَةُ الوَحْشِيَّةُ بَينَ اللُّقْمَتَين
tuberculum intercondyloideum mediale الحُدَيبَةُ الإِنْسِيَّةُ بَينَ اللُّقْمَتَين
tuberculum intervenosum TA (Lowerii) الحُدَيبَةُ بَينَ الوَرِيدِيَّة (المَنْسوبَةُ للُويري)
tuberculum jugulare ossis occipitalis TA الحُدَيبَةُ الوِداجِيَّةُ للعَظْمِ القَذالِيّ
tuberculum labii superioris TA الحُدَيبَةُ الشَّفَوِيَّةُ العُلْوِيَّة
tuberculum laterale processus posterioris tali TA حُدَيبَةُ النَّاتِيءِ الوَحْشِيِّ الخَلْفِيِّ للكَاحِلِ
tuberculum majus humeri TA الحُدَيبَةُ الكَبِيْرَةُ للعَضُدِيّ
tuberculum marginale ossis zygomatici TA الحُدَيبَةُ الحَافِوِيَّةُ للعَظْمِ الوَجْنِيّ
tuberculum mediale processus posterioris tali TA حُدَيبَةُ لنَّاتِيءِ الإِنْسِيّ الخَلْفِيِّ للكَاحِل
tuberculum mentale mandibulae TA الحُدَيبَةُ الذَّقَنِيَّةُ للفَكِّ السُّفْلِيّ
tuberculum minus humeri TA الحُدَيبَةُ الصَّغِيْرَةُ للعَضُدِيّ
tuberculum musculi scaleni anterioris TA حُدَيبَةُ العَضَلَةِ الأَخْمَعِيَّةِ الأَمامِيَّة
tuberculum nuclei cuneati حُدَيبَةُ النَّواةِ الإسْفِينِيَّة
tuberculum nuclei gracilis TA حُدَيبَةُ النَّواةِ النَّاحِلَة
tuberculum obturatorium anterius TA حُدَيبَةُ

العَضَلَةِ المُسِدَّةِ الأماميَّة

tuberculum obturatorium posterius TA حُدَيبَةُ العَضَلَةِ المُسِدَّةِ الخَلْفِيَّة

tuberculum ossis navicularis TA حُدَيبَةُ العَظْمِ القارِبِيّ

tuberculum ossis scaphoidei TA حُدَيبَةُ العَظْمِ القارِبِيّ

tuberculum ossis trapezii TA حُدَيبَةُ العَظْمِ المُرَبَّعِيّ

tuberculum pharyngeum TA الحُدَيبَةُ البُلْعومِيَّة

tuberculum posterius atlantis TA الحُدَيبَةُ الخَلْفِيَّةُ للفَهْقَة

tuberculum posterius vertebrae cervicalis sextae TA الحُدَيبَةُ الخَلْفِيَّةُ للفِقْرَةِ الرَّقَبِيَّةِ السّادِسَة

tuberculum posterius vertebrarum cervicalium الحُدَيبَةُ الخَلْفِيَّةُ للفِقْرَةِ الرَّقَبِيَّة

tuberculum pubicum ossis pubis TA الحُدَيبَةُ العانِيَّةُ للعَظْمِ العانِيّ

tuberculum retrolobare الحُدَيبَةُ خَلْفَ الفَصّ

tuberculum scaleni (Lisfranci) حُدَيبَةُ العَضَلَةِ الأَخْمَعِيَّة (المَنسوبَةُ لِيسفرانك)

tuberculum sellae turcicae TA حُدَيبَةُ السَّرْجِ التُّرْكِيّ

tuberculum septi حُدَيبَةُ الحاجِز

tuberculum supraglenoidale TA الحُدَيبَةُ فَوقَ الحُقَّة

tuberculum supratragicum TA الحُدَيبَةُ فَوقَ الزَّنَمَة

tuberculum thyreoideum inferius الحُدَيبَةُ السُّفْلِيَّةُ للدَّرَقِيَّة

tuberculum thyreoideum superius الحُدَيبَةُ العُلْوِيَّةُ للدَّرَقِيَّة

tuberculum thyroideum inferius TA الحُدَيبَةُ السُّفْلِيَّةُ للدَّرَقِيَّة

tuberculum thyroideum superius TA الحُدَيبَةُ العُلْوِيَّةُ للدَّرَقِيَّة

tuberculum trigeminale TA حُدَيبَةُ الثُّلاثِيِّ التَّوائِم

tuberohypophysial tract السَّبيلُ الأُحْدوبِيُّ النُّخامِيّ

tuberoinfundibular tract السَّبيلُ الأُحْدوبِيُّ القِمْعِيّ

tuberose مُحَوْدَب

tuberositas TA [pl. tuberositates] **أُحْدوبَة** [ج: أَحادِيب]

tuberositas coracoidea الأُحْدوبَةُ الغُرابِيَّة

tuberositas deltoidea humeri الأُحْدوبَةُ الدّالِيَّةُ للعَضُدِيّ

tuberositas femoris externa الأُحْدوبَةُ الوَحْشِيَّةُ للفَخِذِيّ

tuberositas femoris interna الأُحْدوبَةُ الإِنْسِيَّةُ للفَخِذِيّ

tuberositas glutea femoris TA الأُحْدوبَةُ الأَلَوِيَّةُ للفَخِذِيّ

tuberositas iliaca TA الأُحْدوبَةُ الحَرْقَفِيَّة

tuberositas infraglenoidalis الأُحْدوبَةُ تَحْتَ الحُقّ

tuberositas masseterica TA أُحْدوبَةُ الماضِغَة

tuberositas musculi serrati anterioris TA أُحْدوبَةُ العَضَلَةِ المِنْشارِيَّةِ الأَمامِيَّة

tuberositas ossis cuboidei TA أُحْدوبَةُ العَظْمِ النَّرْدِيّ

tuberositas ossis metatarsalis primi TA أُحْدوبَةُ العَظْمِ المِشْطِيِّ الأَوَّل

tuberositas ossis metatarsalis quinti TA أُحْدوبَةُ العَظْمِ المِشْطِيِّ الخامِس

tuberositas ossis navicularis TA أُحْدوبَةُ العَظْمِ الزَّورَقِيّ

tuberositas phalangis distalis manus TA الأُحْدوبَةُ السُّلامِيَّةِ القاصِيَةِ لإِصْبَعِ اليَد

tuberositas phalangis distalis pedis TA الأُحْدوبَةُ السُّلامِيَّةِ القاصِيَةِ لإِصْبَعِ القَدَم

tuberosity **أُحْدوبَة**

tuberosity for anterior serratus muscle أُحْدوبَةُ العَضَلَةِ المِنْشارِيَّةِ الأَمامِيَّة

tuberosity injection حُقْنَةُ الأُحْدوبَةِ (الفَكِّيَّة)

tuberosity of calcaneus (tuber calcanei) أُحْدوبَةُ العَقِبِيّ (حَدَبَةُ العَقِبِيّ)

tuberosity of clavicle (impressio ligamenti costoclavicularis) الأُحْدوبَةُ التَّرْقُوِيَّة (انْطِباعُ الرِّباطِ الضِّلْعِيِّ التَّرْقُوِيّ)

tuberosity of cuboid bone أُحْدوبَةُ العَظْمِ النَّرْدِيّ

tuberosity of fifth metatarsal bone أُحْدوبَةُ العَظْمِ المِشْطِيِّ الخامِس

tuberosity of first carpal bone (tuberculum ossis scaphoidei) أُحْدوبَةُ العَظْمِ الرُّسْغِيِّ الأَوَّل (حُدَيبَةُ العَظْمِ الزَّوْرَقِيّ)

tuberosity of first metatarsal bone أُحْدوبَةُ العَظْمِ المِشْطِيِّ الأَوَّل

tuberosity of fourth tarsal bone (tuberculum ossis cuboidei) أُحْدوبَةُ العَظْمِ الكاحِلِيِّ الرّابع (حُدَيبَةُ العَظْمِ النَّرْدِيّ)

tuberosity of greater multangular bone (tuberculum ossis trapezii) أُحْدوبَةُ العَظْمِ المُتَعَدِّدِ الزَّوَايَا الكَبير (حُدَيبَةُ العَظْمِ المُرَبَّعِيّ)

tuberosity of maxilla أُحْدوبَةُ الفَكِّ العُلْوِيّ

tuberosity of maxilla (tuber maxillare) أُحْدوبَةُ الفَكِّ العُلْوِيّ (حَدَبَةُ الفَكِّ العُلويّ)

tuberosity of navicular bone أُحْدوبَةُ العَظْمِ الزَّورَقِيّ

tuberosity of pubic bone (tuberculum pubicum ossis pubis) أُحْدوبَةُ عَظْمِ العانَة (الحُدَيبَةُ العانِيَّةُ للعَظْمِ العانِيّ)

tuberosity of radius الأُحْدوبَةُ الكُعْبُرِيَّة

tuberosity of scaphoid bone (1. tuberculum ossis scaphoidei 2. tuberositas ossis navicularis) 1. حُدَيبَةُ العَظْمِ الزَّوْرَقِيّ 2. أُحْدوبَةُ العَظْمِ القارَبِيّ

tuberosity of second rib (tuberosity for serratus anterior muscle) أُحْدوبَةُ الضِّلْعِ الثّاني (أُحْدوبَةُ العَضَلَةِ المِنْشارِيَّةِ الأَمامِيَّة)

tuberosity of tibia الأُحْدوبَةُ الظُّنْبوبِيَّة

tuberosity of trapezium (tuberculum ossis trapezii) أُحْدوبَةُ المُرَبَّعِيّ (حُدَيبَةُ العَظْمِ المُرَبَّعِيّ)

tuberosity of ulna الأُحْدوبَةُ الزَّنْدِيَّة

tuberososacral ligament **الرِّباطُ الأُحْدوبِيُّ للعَجُز**

tubo 1. سابقة بمعنى **البوق** (الرحمي) 2. سابقة بمعنى: **النفير** (السمعي) 3. سابقة بمعنى: **الأُنبوب**

tubo-ovarian artery (arteria ovarica TA) **الشِّرْيانُ البوقِيُّ المَبيضِيّ** (الشِّرْيانُ المَبيضِيّ)

tuboabdominal **بُوقِيٌّ بَطْنِيّ**

tubopharyngeal **نَفيرِيٌّ بُلْعومِيّ**

tubopharyngeal ligament of Rauber (plica salpingopharyngea) الرِّباطُ النَّفيرِيُّ البُلْعومِيُّ لِرَاوبَر (الثَّنْيَةُ النَّفيرِيَّةُ البُلْعومِيَّة)

tubotympanic **نَفيرِيٌّ طَبْلِيّ**

tubotympanic canal النَّفَقُ النَّفِيرِيُّ الطَّبْلِيّ

tubotympanic recess الرَّدْبُ النَّفيرِيُّ الطَّبْلِيّ

tubotympanum **النَّفيرُ والطَّبْل**

tubouterine **بُوقِيٌّ رَحِمِيّ**

tubovaginal **بُوقِيٌّ مَهْبِلِيّ**

tubular 1. **نُبَيْبِيّ** 2. **أُنْبوبِيّ**

tubular gland غُدَّةٌ أُنْبوبِيَّة

tubule 1. **نُبَيْب** 2. **أُنْبوب**

tubuli [sing. tubulus] **نُبَيْبات** [ف: نُبَيْب]

tubuli contorti نُبَيْباتٌ مُلَفَّفَة

tubuli recti نُبَيْباتٌ مُسْتَقيمَة

tubuli renales contorti TA النُّبَيْباتُ الكُلْوِيَّةُ المُلَفَّفَة

tubuli renales TA النُّبَيْباتُ الكُلْوِيَّة

tubuli renales recti TA النُّبَيْباتُ الكُلْوِيَّةُ المُسْتَقيمَة

tubuli seminiferi contorti TA النُّبَيْباتُ المَلَفَّفَةُ النّاقِلَةُ للمَنْيّ

tubuli seminiferi recti TA النُّبَيْباتُ المُسْتَقيمَةُ النّاقِلَةُ للمَنْيّ

tubuloacinar 1. **نُبَيبِيٌّ عُنَيبِيّ** 2. **أُنْبوبِيٌّ عُنَيبِيّ**

tubuloacinar gland غُدَّةٌ أُنْبوبِيَّةٌ عُنَيبِيَّة

tubuloalveolar **نُبَيبِيٌّ سِنْخِيّ**

tubulocyst **كيسَةٌ أُنْبوبِيَّة؛ كيسَةٌ نُبَيْبِيَّة**

tubulodermoid cyst **كيسَةٌ جِلْدانِيَّةٌ نُبَيبِيَّة**

tubulus [pl. tubuli] **نُبَيبٌ** [ج: نُبَيْبات]

tubulus biliferus نُبَيب ناقِلٌ للصَّفْراء

tubus [pl. tubi] **أُنْبوب** [ج: أنابيب]

tubus digestorius (digestive tract) أُنْبوبُ الهَضْم (السَّبيلُ الهَضْمِيّ)

Tuffier's inferior ligament **رِباطُ توفيه السُّفْلِيّ** (جزء من الصفاق ملتصق بجدار الحفرة الحرقفية)

tunica TA [pl. tunicae] **غِلالَة** [ج: غَلائل]

tunica adnata testis (lamina parietalis tunicae vaginalis testis) الغِلاَلَةُ الضَّامَّةُ للخُصْيَة (الصَّفيحَةُ الجداريَّةُ للغِلاَلَةِ الغِمْدِيَّةِ للخُصْيَة)

tunica adventitia ductus deferentis TA الغِلاَلَةُ البَرَّانِيَّةُ للأَسْهَر

tunica adventitia esophagi TA الغِلاَلَةُ البَرَّانِيَّةُ للمَريء

tunica adventitia TA غِلاَلَةٌ بَرَّانِيَّة

tunica adventitia tubae uterinae (tela subserosa tubae uterinae) الغِلاَلَةُ البَرَّانِيَّةُ للبُوق (النَّسيجَةُ تَحْتَ المَصْلِيَّةِ للبوق)

tunica adventitia ureteris TA الغِلاَلَةُ البَرَّانِيَّةُ للحَالِب

tunica adventitia vasorum الغِلاَلَةُ البَرَّانِيَّةُ الوعائيَّة

tunica adventitia vesiculae seminalis TA الغِلاَلَةُ البَرَّانِيَّةُ للحُوَيصِلَةِ المَنَوِيَّة

tunica albuginea corporis spongiosi TA الغِلاَلَةُ البَيضاءُ للجِسْمِ الإِسْفَنْجِيّ

tunica albuginea corporum cavernosorum TA الغِلاَلَةُ البَيضاءُ للجِسْمِ الكَهْفِيّ

tunica albuginea TA الغِلاَلَةُ البَيضاء

tunica albuginea ovarii TA الغِلاَلَةُ البَيضاءُ للمَبيض

tunica albuginea testis TA الغِلاَلَةُ البَيضاءُ للخُصْيَة

tunica conjunctiva bulbi TA الغِلاَلَةُ المُلْتَحِمِيَّةُ للمُقْلَة

tunica conjunctiva bulbi oculi الغِلاَلَةُ المُلْتَحِمِيَّةُ للمُقْلَة

tunica conjunctiva TA الغِلاَلَةُ المُلْتَحِمِيَّة

tunica conjunctiva palpebrarum الغِلاَلَةُ المُلْتَحِمِيَّةُ الجَفْنِيَّة

tunica dartos TA الغِلاَلَةُ السِّلْخِيَّة

tunica externa thecae folliculi TA الغِلاَلَةُ الظَّاهِرَةُ للقِرابِ الجُرَيبِيّ

tunica externa vasorum (adventitia) الغِلاَلَةُ الظَّاهِرَةُ للأَوعِيَة (الغِلاَلَةُ البَرَّانِيَّةُ للأوعِيَة)

tunica externa vasorum TA الغِلاَلَةُ الظَّاهِرَةُ الوعائيَّة

tunica fibrosa bulbi TA الغِلاَلَةُ اللِّيفِيَّةُ للمُقْلَة

tunica fibrosa hepatis TA الغِلاَلَةُ اللِّيفِيَّةُ للكَبِد

tunica fibrosa lienis TA الغِلاَلَةُ اللِّيفِيَّةُ للطِّحال

tunica fibrosa TA الغِلاَلَةُ اللِّيفِيَّة

tunica fibrosa oculi الغِلاَلَةُ اللِّيفِيَّةُ للمُقْلَة

tunica fibrosa splenis TA الغِلاَلَةُ اللِّيفِيَّةُ للطِّحال

tunica interna bulbi TA الغِلاَلَةُ الباطِنَةُ للمُقْلَة

tunica interna thecae folliculi TA الغِلاَلَةُ الباطِنَةُ للقِرابِ الجُرَيبِيّ

tunica intima vasorum TA الغِلاَلَةُ البَاطِنَةُ الوعائيَّة

tunica media vasorum TA الغِلاَلَةُ الوَسْطانِيَّةُ الوعائيَّة

tunica mucosa bronchiorum TA الغِلاَلَةُ المُخاطِيَّةُ للقَصَبات

tunica mucosa cavi tympani الغِلاَلَةُ المُخاطِيَّةُ لجَوفِ الطَّبْل

tunica mucosa coli TA الغِلاَلَةُ المُخاطِيَّةُ للقَوْلون

tunica mucosa ductus deferentis TA الغِلاَلَةُ المُخاطِيَّةُ للأَسْهَر

tunica mucosa esophagi TA الغِلاَلَةُ المُخاطِيَّةُ للمَريء

tunica mucosa gastris TA الغِلاَلَةُ المُخاطِيَّةُ للمَعِدَة

tunica mucosa intestini recti الغِلاَلَةُ المُخاطِيَّةُ للمِعَى المُسْتَقيم

tunica mucosa intestini tenuis الغِلاَلَةُ المُخاطِيَّةُ للأَمْعاءِ الدَّقيقَة

tunica mucosa laryngis TA الغِلاَلَةُ المُخاطِيَّةُ للحَنْجَرَة

tunica mucosa linguae TA الغِلاَلَةُ المُخاطِيَّةُ للِّسان

tunica mucosa TA الغِلاَلَةُ المُخاطِيَّة

tunica mucosa nasi TA الغِلاَلَةُ المُخاطِيَّةُ للأَنْف

tunica mucosa oris TA الغِلاَلَةُ المُخاطِيَّةُ للفَم

tunica mucosa pharyngis TA الغِلاَلَةُ المُخاطِيَّةُ للبُلْعوم

tunica mucosa recti TA الغِلاَلَةُ المُخاطِيَّةُ للمُسْتَقيم

tunica mucosa tracheae TA الغِلاَلَةُ المُخاطِيَّةُ للرُّغامَى

tunica mucosa tubae auditivae TA الغِلاَلَةُ المُخاطِيَّةُ للنَّفير

tympanic cavity الجَوفُ الطَّبْلِيُّ

tympanic fissure (fissura petrotympanica) الشَّقُّ الطَّبْلِيّ (الشَّقُّ الصَّخْرِيُّ الطَّبْلِيّ)

tympanic ganglion of Valentin العُقْدَةُ الطَّبْلِيَّةُ لفالانتينيَّة

tympanic lip of limb of spiral lamina الشَّفَةُ الطَّبْلِيَّةُ لِسَاقِ الصَّفيحَةِ الحَلَزونِيَّة

tympanic membrane الغِشاءُ الطَّبْلِيّ

tympanic nerve العَصَبُ الطَّبْلِيّ

tympanic notch الثُّلْمَةُ الطَّبْلِيَّة

tympanic opening of auditory tube (ostium tympanicum tubae auditivae) الفُتْحَةُ الطَّبْلِيَّةُ للنَّفير (الفُوَهَةُ الطَّبْلِيَّةُ للنَّفير)

tympanic plate الصَّفيحَةُ الطَّبْلِيَّة

tympanic plexus الضَّفيرَةُ الطَّبْلِيَّة

tympanic promontory (promontorium cavitatis tympanicae) الطَّنَفُ الطَّبْلِيّ (طَنَفُ الجَوفِ الطَّبْلِيّ)

tympanic ring الحَلَقَةُ الطَّبْلِيَّة

tympanic scute التُّرْسُ الطَّبْلِيّ

tympanic sulcus of temporal bone التَّلَمُ الطَّبْلِيُّ للعَظْمِ الصُّدْغِيّ

tympanichord **حَبْلُ الطَّبْل**

tympanoeustachian **طَبْلِيٌّ نَفيرِيّ**

tympanogenic **طَبْلِيُّ المَنْشَأ**

tympanohyal **طَبْلِيٌّ لاَمِيّ**

tympanomalleal **طَبْلِيٌّ مِطْرَقِيّ**

tympanomandibular **طَبْلِيٌّ فَكِّيّ**

tympanomandibular cartilage الغُضْروفُ الطَّبْلِيُّ الفَكِّيُّ السُّفْلِيّ

tympanomastoid **طَبْلِيٌّ خُشَّائِيّ**

tympanomastoid fissure الشَّقُّ الطَّبْلِيُّ الخُشَّائِيّ

tympanosquamosal **طَبْلِيٌّ صَدَفِيّ**

tympanosquamous fissure (fissura tympanosquamosa) **الشَّقُّ الطَّبْلِيُّ الصَّدَفِيّ**

tympanostapedial **طَبْلِيٌّ رِكابِيّ**

tympanostapedial junction المَوصِلُ الطَّبْلِيُّ الرِّكابِيّ

tympanotemporal **طَبْلِيٌّ صُدغِيّ**

tympanum 1. **الطَّبْل** (تجويف الأذن الوسطى) 2. **الطَّبْلَة** (غشاء الطبل)

typhlo- سابقة بمعنى **الأَعْوَر**

typhlon **الأَعْوَر**

Tyrrell's fascia (septum rectovesicale) **لِفافَةُ تيريل** (الحاجِزُ المُسْتَقيمِيُّ المَثانِيّ)

U

ula لِثَة

ulcer قَرْحَة

ulna TA الزَّنْد

ulnad باتِّجاهِ الزَّنْد

ulnar زَنْدِيّ

ulnar antebrachial region النَّاحِيَةُ السَّاعِدِيَّةُ الزَّنْدِيَّة

ulnar band الشَّريطُ الزَّنْدِيّ

ulnar bone (ulna TA) عَظْمُ الزَّنْد

ulnar condyle of humerus (epicondylus medialis humeri) اللُّقْمَةُ الزَّنْدِيَّةُ للعَضُد (لُقَيمَةُ العَضُدِ الإِنْسِيَّة)

ulnar crest (margo interosseus ulnae) العُرْفُ الزَّنْدِيّ (الحافَةُ الزَّنْدِيَّةُ بَينَ العِظام)

ulnar eminence of wrist البارِزَةُ الزَّنْدِيَّةُ للرُّسُغ

ulnar groove التَّلَمُ الزَّنْدِيّ

ulnar head of flexor carpi ulnaris muscle الرَّأْسُ الزَّنْدِيُّ للعَضَلَةِ الزَّنْدِيَّةِ المُثْنِيَةِ للرُّسُغ

ulnar head of pronator teres muscle الرَّأْسُ الزَّنْدِيُّ للعَضَلَةِ الكابَّةِ المُدَوَّرَة

ulnar incisure of radius الثُّلْمَةُ الزَّنْدِيَّةُ للكُعْبُرَة

ulnar ligament of carpus (ligamentum collaterale carpi ulnari) الرِّباطُ الزَّنْدِيُّ للرُّسُغ (الرِّباطُ الجانِبِيُّ الزَّنْدِيُّ الرُّسْغِيُّ)

ulnar margin of forearm (margo medialis antebrachii) الحافَةُ الزَّنْدِيَّةُ للسَّاعِد (الحافَةُ الإِنْسِيَّةُ للسَّاعِد)

ulnar nerve العَصَبُ الزَّنْدِيّ

ulnar notch الثُّلْمَةُ الزَّنْدِيَّةُ

ulnar notch of radius الثُّلْمَةُ الزَّنْدِيَّةُ للكُعْبُرَة

ulnare (os triquetrum) العَظْمُ المُثَلَّثِيّ

ulnaris TA زَنْدِيّ

ulnen زَنْدِي

ulnocarpal زَنْدِيٌّ رُسُغِيّ

ulnoradial زَنْدِيٌّ كُعْبُرِيّ

ultimisternal رَهابَوِيّ؛ متعلق بالرَّهابَة

ultimum أَقْصَى؛ آخِر

ultimum moriens آخِرُ مايَموت (1. الأُذَيْنُ الأَيمَنُ 2. الجُزْءُ العُلْوِيُّ مِنَ العَضَلَةِ شِبْهِ المُنْحَرِفَة)

umbilical سُرِّيّ

umbilical areola هالَةُ السُّرَّة

umbilical artery الشِّرْيانُ السُّرِّيّ

umbilical canal (annulus umbilicalis) القَناةُ السُّرِّيَّة (الحَلَقَةُ السُّرِّيَّة)

umbilical cord السَّرَر؛ الحَبْلُ السُّرِّيّ

umbilical fissure (fissura ligamenti teretis) الشَّقُّ السُّرِّيّ (شَقُّ الرِّباطِ المُدَوَّر) (في الكبد)

umbilical incisure (incisura ligamenti teretis) الثُّلْمَةُ السُّرِّيَّة (ثُلْمَةُ الرِّباطِ المُدَوَّرِ الكَبِدِيَّة)

umbilical notch ثُلْمَةُ السُّرَّة

umbilical plane المُسْتَوى السُّرِّيّ

umbilical region النَّاحِيَةُ السُّرِّيَّة

umbilical ring الحَلَقَةُ السُّرِّيَّة

umbilical vein الوَرِيدُ السُّرِّيّ

umbilicate سُرِّيُّ الشَّكْل

umbilicated مُسَرَّر

umbilication تَسَرُّر (حفرة سرية الشكل)

umbilicoiliac line الخطُّ السُّرِّيُّ الحَرْقَفِيّ

umbilicomammillary triangle المُثَلَّثُ السُّرِّيُّ الحَلَمِيّ

umbilicovitelline trunk الجِذْعُ السُّرِّيُّ المُحِّيّ

umbilicus سُرَّة

umbo [pl. unbones] بُجْرة [ج: بُجَر]

umbo membranae tympani (umbo of tympanic membrane) بُجْرَةُ الغِشاءِ الطَّبْلِيّ

umbonate أَبْجَر

umbones [sing. umbo] بُجَر [ف: بُجْرة]

uncal مِعْقَفِيّ؛ شَصِّيّ (متعلق بتلفيف الحصين)

unci [sing. uncus] مَعاقِف؛ شُصوص [ف: مِعقف؛ شِص]

unciform **شِصِيُّ الشَّكْل؛ كُلَّابِيّ**
unciform bone (os hamatum) العَظْمُ الكُلَّابِيّ
unciform fasciculus الحُزْمَةُ الشِّصِّيَّة
unciform process of scapula (processus coracoideus scapulae) النَّاتِئُ الشِّصِّيُّ للكَتِف (النَّاتِئُ الغُرابِيُّ لِعَظْمِ الكَتِف)
uncinate 1. متعلق **بالتَّلْفِيفِ الشِّصِّيّ** 2. **كُلَّابِيّ**
uncinate bone (os hamatum) العَظْمُ الكُلَّابِيُّ
uncinate bundle, uncinate fasciculus الحُزْمَةُ الشِّصِّيَّة
uncinate process of ethmoid bone (processus uncinatus ossis ethmoidalis) النَّاتِئُ الشِّصِّيُّ للعَظْمِ الغِرْبالِيّ
uncinate process of lacrimal bone (hamulus lacrimalis) النَّاتِئُ الشِّصِّيُّ للعَظْمِ الدَّمْعِيّ (الشِّصُّ الدَّمْعِيّ)
uncinate process of pancreas (processus uncinatus pancreatis) النَّاتِئُ الشِّصِّيُّ للبَنْكِرياس
uncinate process of unciform bone (hamulus ossis hamati) النَّاتِئُ الشِّصِّيُّ للعَظْمِ الشِّصِّيّ (شِصُّ العظْمِ الكُلَّابِيّ)
uncinatum **كُلَّابِيّ؛ شِصِّيّ**
unco-ossified **غَيرُ مُتَّحِدِ التَّعَظُّم**
uncus TA [pl. unci] **مِعْقَف** [ج. مَعاقِف]
uncus corporis TA مِعْقَفُ جِسْمِ الفِقْرَة
uncus gyri fornicati مِعْقَفُ التَّلْفيفِ القَبْوِيّ
uncus gyri hippocampi مِعْقَفُ التَّلْفيفِ الحُصَينِيّ
uncus gyri parahippocampi مِعْقَفُ التَّلْفيفِ المُجاوِرِ للحُصَيْن
uncus of hamate bone (hamulus ossis hamati) مِعْقَفُ العَظْمِ الكُلَّابِيّ
underhorn (cornu inferius ventriculi lateralis) **القَرْنُ السُّفْلِيُّ للبُطَينِ الجانِبِيّ**
ungual **ظُفْرِيّ**
ungual process of third phalanx of foot (tuberositas phalangis distalis pedis) النَّاتِئُ الظُّفْرِيُّ للسُّلامِيَةِ الثَّالِثَةِ في القَدَم (الأُحْدوبَةُ السُّلامِيَّةُ القَدَمِيَّةُ القاصِيَة)
ungual tuberosity الأُحْدوبَةُ الظُّفْرِيَّة
ungues [sing. unguis] **أَظْفار** [ف: ظُفْر]
unguicular **ظُفْرِيّ**
unguicular tuberosity (tuberositas phalangis distalis manus) الأُحْدوبَةُ الظُّفْرِيَّة (الأُحْدوبَةُ السُّلامِيَّةِ القاصِيَةِ لإِصْبَعِ اليَد)
unguiculate **مِخْلَبِيُّ الشَّكْل**
unguiculus **أُظَيفير**
unguiform **مِخْلَبِيُّ الشَّكْل**
unguinal **ظُفْرِيّ**
unguis [pl. ungues] **مِهْماز؛ ظُفْر** [ج: أظفار]
unguis avis مِهْمازُ الطَّير (في البطينات الدماغية)
unguis incarnatus ظُفْرٌ ناشِب
uni- سابقة بمعنى **وَحيد**
uniaxial **وَحيدُ المِحْوَر**
uniaxial joint مَفْصِلٌ وَحيدُ المِحْوَر
unicellular **وَحيدُ الخَلِيَّة**
unicellular gland غُدَّةٌ وَحيدَةُ الخَلِيَّة
unicornous **وَحيدُ القَرْن**
unicuspid, unicuspidate **وَحيدُ الشُّرْفَة** [أسنان]
unilaminar **أُحادِيُّ الطَّبَقَة**
unilateral **وَحيدُ الجانِب**
unilobar **وَحيدُ الفَصّ**
unilocular **وَحيدُ المَسْكَن**
unilocular joint مَفْصِلٌ وَحيدُ المَسْكَن
unipennate **أُحادِيُّ الوَتَر**
unipennate muscle العَضَلَةُ الأُحادِيَّةُ الوَتَر
uniseptate **وَحيدُ الحاجِز**
unitary muscle **عَضَلَةٌ وَحْدَوِيَّة**
unmyelinated **لامَيالينِيّ**
unmyelinated nerve عَصَبٌ لامَيالينِيّ
upper **عُلْوِيّ**
upper extremity الطَّرَفُ العُلْوِيّ
upper jaw (maxilla) الفَكُّ العُلْوِيّ
upper limb (membrum superius) الطَّرَفُ العُلْوِيّ
upper limb girdle حِزامُ الطَّرَفِ العُلْوِيّ
upper lip (labium superius oris) الشَّفَةُ العُلْوِيَّة

upper pole of kidney القُطْبُ العُلْوِيُّ للكُلْيَة
upper pole of testis القُطْبُ العُلْوِيُّ للخُصْيَة
upper tympanion الطُّبَيلَى العُلْوِيَّة
urachus **مُرَيطاء**
urachus fold (plica umbilicalis mediana) طَيَّةُ المُرَيطاء (الثَّنِيَّةُ النَّاصِفَةُ لِلسُّرَّة)
uranal **حَنَكِيّ**
uranal angle الزاوِيَةُ الحَنَكِيَّة
uraniscus **الحَنَك**
uretal (ureteral) **حالِبِيّ**
ureter **حالِب**
ureteral **حالِبِيّ**
ureteral artery الشِّرْيانُ الحالِبِيّ
ureteral cone المَخْروطُ الحالِبِيّ
ureteral valve الصِّمَامُ الحالِبِيّ
ureteric **حالِبِيّ**
ureteric bridge (Bell's muscle) الجِسْرُ الحالِبِيّ (عَضَلَةُ بيل)
ureteric bud بُرْعُمٌ حالِبِيّ
ureteric plexus (plexus uretericus TA) الضَّفِيرَةُ الحالِبِيَّة
ureterocervical **حالِبِيٌّ عُنُقِيّ**
ureteropelvic **حالِبِيٌّ حُوَيضِيّ**
ureteropelvic junction المَوصِلُ الحالِبِيُّ الحُوَيضِيّ
ureterostoma **فُتْحَةُ الحالِبِ المَثانِيَّة**
ureterotrigonal complex (ureterotrigonal junction) **المُعَقَّدُ الحَالِبِيُّ المُثَلَّثِي** (الاتِّصالُ الحالِبِيُّ المُثَلَّثِيّ)
ureterovesical **حالِبِيٌّ مَثانِيّ**
ureterovesical junction المَوصِلُ الحالِبِيُّ المَثانِيّ
urethra **إِحْليل**
urethra muliebris إِحْليلُ الأُنْثَى
urethra virilis إِحْليلُ الذَّكَر
urethral **إِحْليلِيّ**
urethral artery الشِّرْيانُ الإِحْليلِيّ
urethral carina of vagina الجُؤْجُؤُ الإِحْليلِيُّ للمَهْبِل
urethral caruncle اللُّحَيمَةُ الإِحْليلِيَّة
urethral lacunae الجَوْباتُ الإِحْليلِيَّة
urethral lacunae of Morgagni جَوْباتُ مورغاني الإِحْليلِيَّة (الجَوْبتُ الإِحْليلِيَّةُ الذَّكَرِيَّة)
urethral papillae حُلَيماتُ الإِحْليل
urethral plate الصَّفِيحَةُ الأَحْليلِيَّة
urethral ring الحَلَقَةُ الإِحْليلِيَّة
urethral utricle قُرَيبَةُ الإِحْليل
urethral valve الصِّمَامُ الإِحْليلِيّ
urethrobulbar **إِحْليلِيٌّ بَصَلِيّ**
urethropenile **إِحْليلِيٌّ قَضيبِيّ**
urethroperineal **إِحْليلِيٌّ عِجانِيّ**
urethroperineoscrotal **إِحْليلِيٌّ عِجانِيٌّ صَفَنِيّ**
urethroprostatic **إِحْليلِيٌّ بروستاتِيّ**
urethrorectal **إِحْليلِيٌّ مُسْتَقيمِيّ**
urethroscrotal **إِحْليلِيٌّ صَفَنِيّ**

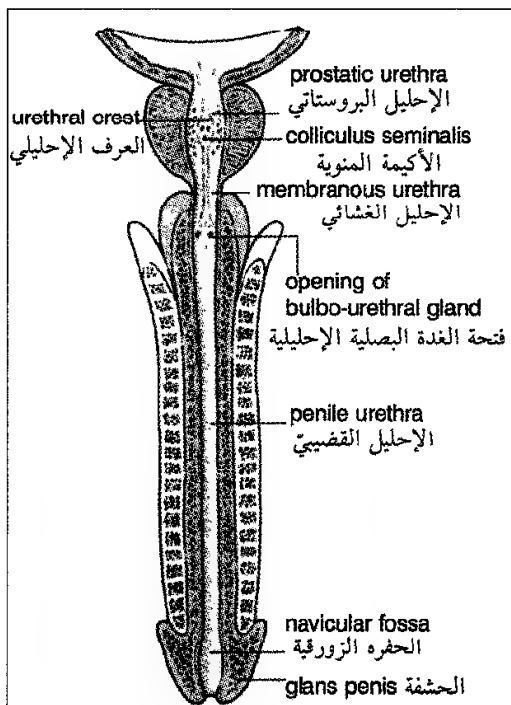

the posterior wall of the male urethra
إحليل الذكر - الجدار الخلفي

urethroureteral **إحْليلِيٌّ حالِبِيّ**
urethrovaginal **إحْليلِيٌّ مَهْبِلِيّ**
urinaccelerator **مُعَجِّلَةُ التَّبَوُّل** (العَضَلَةُ البَصَلِيَّةُ الإسْفَنْجِيَّة)
urinary **بَولِيّ**
urinary apparatus الجِهازُ البَولِيّ
urinary bladder (vesica urinaria TA) المَثانَة
urinary canal القَناةُ البَولِيَّة (في الجَنين)
urinary pore مَسَمٌّ بَوْلِي
urinary system الجِهازُ البَولِيّ
urinary tract السَّبيلُ البَولِيّ
urinogenital, urinosexual **بَولِيٌّ تَناسُلِيّ**
urinous **بَولِيّ**
urocyst, urocystis **المَثانَة**
urogenital **بَولِيٌّ تَناسُلِيّ**
urogenital diaphragm الحِجابُ البَولِيُّ التَّناسُلِيّ
urogenital fissure (rima pudendi) الشَّقُّ البَولِيُّ التَّناسُلِيّ (مَشَقُّ الفَرْج)
urogenital membrane الغِشاءُ البَولِيُّ التَّناسُلِيّ
urogenital papilla الحُلَيمَةُ البَولِيَّةُ التَّناسُلِيَّة
urogenital region النَّاحِيَةُ التَّناسُلِيَّةُ البَوْلِيَّة
urogenital ridge الحَرْفُ البَولِيُّ التَّناسُلِيّ
urogenital space (rima pudendi) الحَيِّزُ البَولِيّ التَّناسُلِيّ (مَشَقُّ الفَرْج)
urogenital system الجِهازُ البَولِيُّ التَّناسُلِيّ
urogenital tract السَّبيلُ البَولِيُّ التَّناسُلِيّ
urogenital triangle المُثَلَّثُ البَولِيُّ التَّناسُلِيّ
urogenital trigone (diaphragma urogenitale) المُثَلَّثُ البَولِيُّ التَّناسُلِيّ (الحِجابُ البَولِيُّ التَّناسُلِيّ)
urogenital tube أُنْبوبٌ بَولِيٌّ تَناسُلِيّ
uropoietic system (organa urinaria) **الجِهازُ البَولِي**
urorectal **بَولِيٌّ مُسْتَقيمِيّ**
urorectal membrane الغِشاءُ البَولِيُّ المُسْتَقيمِيّ
uteri [sing. uterus] **أَرْحام** [ف: رَحِم]
uterine **رَحِمِيّ**
uterine angle الزاوِيَةُ الرَّحِمِيَّة
uterine artery الشُّرْيانُ الرَّحِمِيّ
uterine canal القَناةُ الرَّحِمِيَّةُ (جَوفُ الرَّحِم)
uterine cavity جَوفُ الرَّحِم
uterine extremity of ovary النِّهايَةُ الرَّحِمِيَّةُ للمَبيض
uterine horn قَرْنٌ رَحِمِيّ
uterine neck عُنُقُ الرَّحِم
uterine opening of uterine tube (ostium uterinum tubae uterinae) الفُتْحَةُ الرَّحِمِيَّةُ للبوق (الفُوْهَةُ الرَّحِمِيَّةُ للبوق)
uterine orifice of uterine tube الفُوْهَةُ الرَّحِمِيَّةُ للبُوقِ
uterine plexus الضَّفيرَةُ الرَّحِمِيَّة
uterine sacculation تَكَيُّسٌ رَحِمِيّ
uterine segment قِطْعَةٌ رَحِمِيَّة
uterine tube الأُنْبوبُ الرَّحِمِيّ (البوق)
uterine venography تَصْويرُ الأَورِدَةِ الرَّحِمِيَّة
utero- سابقة بمعنى **رَحِمِيّ**
utero-ovarian **رَحِمِيٌّ مَبيضِيّ**
utero-ovarian ligament (ligamentum ovarii proprium) الرِّباطُ الرَّحِمِيُّ المَبيضِيّ (الرِّباطُ المَبيضِيُّ المَخْصُوص)
uteroabdominal pouch **الجَيبَةُ الرَّحِمِيَّةُ البَطْنِيَّة**
uterocervical canal **قَناةُ عُنُقِ الرَّحِم**
uteropelvic **رَحِمِيٌّ حَوضِيّ**
uterorectal **رَحِمِيٌّ مُسْتَقيمِيّ**
uterosacral **رَحِمِيٌّ عَجُزِيّ**
uterosacral fold (plica rectouterina) الطَّيَّةُ الرَّحِمِيَّةُ العَجُزِيَّة (الثَّنِيَّةُ المُسْتَقيمِيَّةُ الرَّحِمِيَّة)
uterosacral ligament الرِّباطُ الرَّحِمِيُّ العَجُزِيّ
uterotubal **رَحِمِيٌّ بُوقِيّ**
uterovaginal **رَحِمِيٌّ مَهْبِلِيّ**
uterovaginal plexus الضَّفيرَةُ الرَّحِمِيَّةُ المَهْبِلِيَّة
uterovesical **رَحِمِيٌّ مَثانِيّ**
uterovesical pouch (excavatio vesicouterina) الجَيبَةُ الرَّحِمِيَّةُ المَثانِيَّة (اللَّجَفُ المَثانِيُّ الرَّحِمِيّ)
uterus [pl. uteri] **رَحِم** [ج: أَرْحام]
uterus acollis رَحِمٌ عَديمُ العُنُق
utricle **قُرَيبَة**



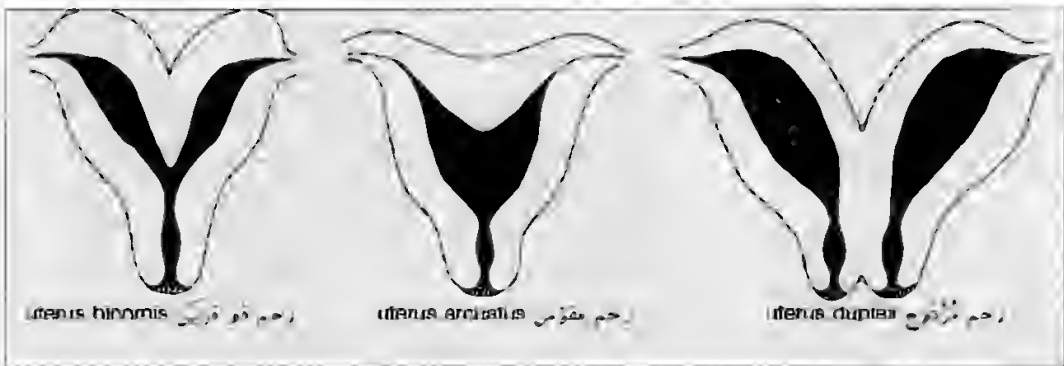

some of uterus malformation بعض تشوهات الرحم



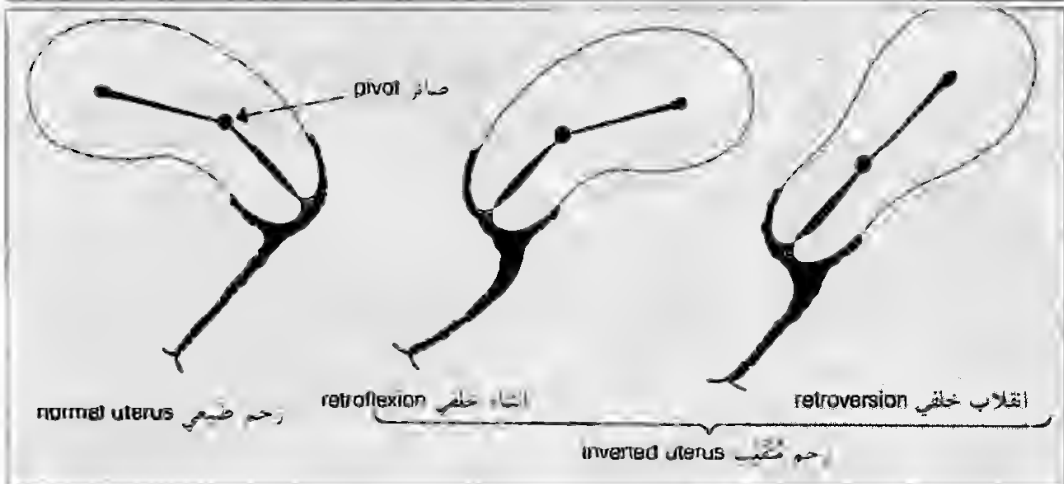

retroflexion and retroversion of uterus انقلاب الرحم وانثناء الرحم

utricular قُرَيبي

utricular nerve عصب قُرَيبي

utricular recess الرَّدْب القُرَيبي

utriculi [sing. utriculus] قُرَيبات (مف. قُرَيبة)

utriculoampullar قُرَيبيّ أُمْبوليّ

utriculoampullar nerve العصبُ القُرَيبيُّ الأُمْبوليّ

utriculosaccular قُرَيبيّ كُيَيسي

utriculosaccular canal القناة القُرَيبيَّة الكُيَيسيَّة

utriculosaccular duct القناة القُرَيبيَّة الكُيَيسيَّة

utriculus TA [pl. utriculi] قُرَيبة (ج. قُرَيبات)

utriculus prostaticus TA القُرَيبة البروستاتية

utriculus vestibuli القُرَيبة الدهليزية

uvea العنبيَّة



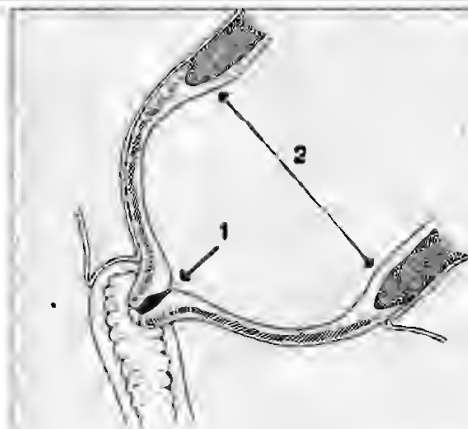

lower part of uterus at end of pregnancy
قطعة الرحم السفليّة (في آخر الحمل)

1. histological internal orifice الفوهة الباطنة النسيجية
2. anatomical internal orifice الفوهة الباطنة التشريحية



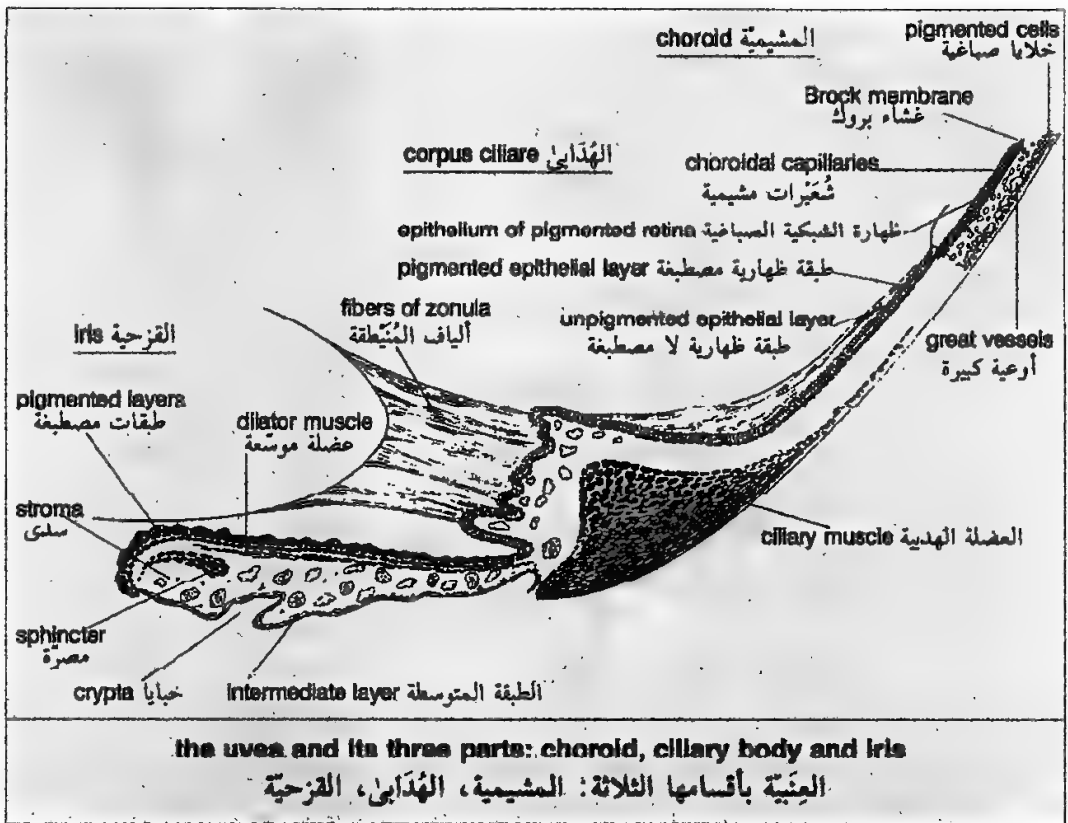

the uvea and its three parts: choroid, ciliary body and iris
العِنَبِيّة بأقسامها الثلاثة: المشيمية، الهُدَابِيّ، القزحيّة

uveal **عِنَبِيّ**

uveal coat (tunica vasculosa bulbi) الغِلالَةُ العِنَبِيَّة (الغِلالَةُ الوِعائِيَّةُ لِلمُقْلَة)

uveal framework (ligamentum pectinatum anguli iridocornealis) هَيكَلُ العِنَبِيَّة (الرِّباطُ المِشْطِيُّ لِلزّاوِيَةِ القُزَحِيَّةِ القَرَنِيَّة)

uveal tract (tunica vasculosa bulbi TA) السَّبِيلُ العِنَبِيّ (الغِلالَةُ الوِعائِيَّةُ للمُقْلَة)

uviform **عِنَبِيُّ الشَّكل**

uvula TA [pl. uvulae] **لَهاة** [ج: لَهَوات]

uvula cerebelli (uvula of cerebellum) لَهاةُ المُخَيخ

uvula of bladder لَهاةُ المَثانَة

uvula palatina TA (palatine uvula) لَهاةُ الحَنَك

uvula vermis TA لَهاةُ الدُّودَة

uvula vesicae TA لَهاةُ المَثانَة

uvular, uvularis **لَهَوِيّ؛ لَهاتِيّ**

V

vacuolar فَجَوِيّ

vacuolate يَتَفَجَّى (يشَكِّل فَجوات)

vadum مَضْحَل (ارتفاع طفيف في قاع التلم المخي)

vagal مُبْهَمِيّ

vagal autonomic system الجهازُ المُسْتَقِلِّيُّ المُبْهَمِيّ

vagal eminence بَارِزَةُ المُبْهَم

vagin- 1. سابقة بمعنى **المَهْبِل** 2. سابقة بمعنى **الغِمْد**

vagina TA [pl. vaginae] 1. **مَهْبِل** 2. **غِمْد** [ج: أَغْماد]

vagina bulbi TA غِمْدُ المُقْلَة

vagina carotica fasciae cervicalis TA الغِمْدُ السُّباتِيُّ لِلْفافَةِ الرَّقَبِيَّة

vagina communis musculorum flexorum TA الغِمْدُ المُشْتَرَكُ للعَضَلاتِ المُثْنِيَة

vagina externa nervi optici TA الغِمْدُ الظَّاهِرُ للعَصَبِ البَصَرِيّ

vagina fibrosa tendinis TA الغِمْدُ اللِّيفِيُّ للوَتَر

vagina interna nervi optici TA الغِمْدُ الغائِرُ للعَصَبِ البَصَرِيّ

vagina musculi recti abdominis TA غِمْدُ العَضَلاَتِ المُسْتَقِيمَةِ البَطْنِيَّة

vagina musculorum fibularium communis TA, vagina musculorum peroneorum communis TA الغِمْدُ المُشْتَرَكُ للعَضَلَتَينِ الشَّظَوِيَّتَين

vagina pili غِمْدُ الشَّعْرَة (جُرَيبٌ شُعْرِيّ)

vagina processus styloidei غِمْدُ النَّاتِيءِ الإِبْرِيّ

vagina synovalis communis musculorum flexorum TA, vagina synovialis communis musculorum flexorum TA الغِمْدُ الزَّلِيلِيُّ المُشْتَرَكُ للعَضَلاَتِ المُثْنِيَة

vagina synovialis intertubercularis TA الغِمْدُ الزَّلِيلِيُّ بَينَ الحُدَيبَتَين



vagina المَهْبِل

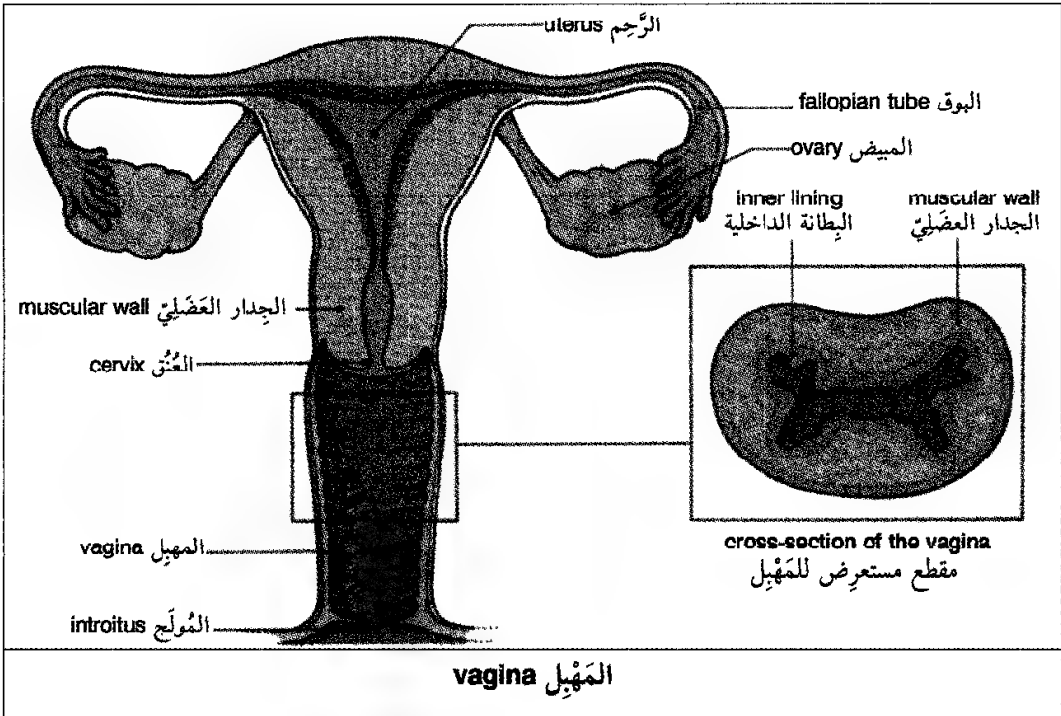

vagina synovialis musculi obliqui superioris TA
الغِمْدُ الزَّليليُّ للعَضَلَةِ المائِلَةِ العُلْويَّة

vagina synovialis musculorum fibularium communis, vagina synovialis musculorum peroneorum communis الغِمْدُ المُشْتَرَكُ للعَضَلَتَينِ الشَّظَوِيَّتَين

vagina synovialis tendinis musculi flexoris carpi radialis الغِمْدُ الزَّليليُّ لوَتَرِ العَضَلَةِ المُثْنِيَةِ الكُعْبُرِيَّةِ للرُّسْغ

vagina synovialis tendinis musculi flexoris hallucis longi الغِمْدُ الزَّليليُّ لوَتَرِ العَضَلَةِ الطَّويلَةِ المُثْنِيَةِ لإبْهامِ القَدَم

vagina synovialis tendinis musculi tibialis posterioris الغِمْدُ الزَّليليُّ لوَتَرِ العَضَلَةِ الظُّنْبوبِيَّةِ الخَلْفِيَّة

vagina synovialis tendinis TA الغِمْدُ الزَّليليُّ للوَتَر

vagina tendinis intertubercularis TA غِمْدُ الوَتَرِ بَينَ الحُدَيبَتَين

vagina tendinis musculi extensoris carpi ulnaris TA غِمْدُ وَتَرِ العَضَلَةِ الباسِطَةِ الزَّنْدِيَّةِ للرُّسْغ

vagina tendinis musculi extensoris digiti minmimi TA غِمْدُ وَتَرِ العَضَلَةِ الباسِطَةِ لخِنْصَرِ اليَد

vagina tendinis musculi extensoris hallucis longi TA غِمْدُ العَضَلَةِ الطَّويلَةِ الباسِطَةِ لإبْهامِ القَدَم

vagina tendinis musculi extensoris pollicis longi TA غِمْدُ وَتَرِ العَضَلَةِ الطَّويلَة الباسِطَةِ لإبْهامِ اليَد

vagina tendinis musculi fibularis longi plantaris TA غِمْدُ وَتَرِ العَضَلَةِ الطَّويلَةِ الشَّظَوِيَّةِ الأَخْمَصِيَّة

vagina tendinis musculi flexoris hallucis longi TA غِمْدُ وَتَرِ العَضَلَةِ الطَّويلَةِ المُثْنِيَةِ لإبْهامِ القَدَم

vagina tendinis musculi flexoris policis longi TA غِمْدُ وَتَرِ العَضَلَةِ الطَّويلَةِ المُثْنِيَةِ لإبْهامِ اليَد

vagina tendinis musculi obliqui superioris TA غِمْدُ وَتَرِ العَضَلَةِ المائِلَةِ العُلْوِيَّة

vagina tendinis musculi peronei longi plantaris TA غِمْدُ وَتَرِ العَضَلَةِ الشظَوِيَّةِ الأَخْمَصِيَّةِ الطَّويلَة

vagina tendinis musculi tibialis anterioris TA غِمْدُ وَتَرِ العَضَلَةِ الظُّنْبوبِيَّةِ الأماميَّة

vagina tendinis musculi tibialis posterioris TA غِمْدُ وَتَرِ العَضَلَةِ الظُّنْبوبِيَّةِ الخَلْفِيَّة

vagina tendinis TA غِمْدُ الوَتَر

vagina tendinum musculorum abductoris longi et extensoris brevis pollicis TA الغِمْدُ الوَتَرِيُّ للعَضَلَتَينِ المُبَعِّدَةِ الطَّويلَةِ والباسِطَةِ القَصيرَةِ لإبْهامِ اليَد

vagina tendinum musculorum extensoris digitorum communis et extensoris indicis الغِمْدُ الوَتَرِيُّ للعَضَلَتَينِ البَاسِطَةِ للأَصابِعِ والبَاسِطَةِ للسَّبَّابَة

vagina tendinum musculorum extensoris digitorum et extensoris indicis TA الغِمْدُ الوَتَرِيُّ للعَضَلَتَينِ البَاسِطَةِ للأَصابِعِ والبَاسِطَةِ للسَّبَّابَة

vagina tendinum musculorum extensorum carpi radialium TA غِمْدُ وَتَرِ العَضَلَةِ الباسِطَةِ الكُعْبُرِيَّةِ للرُّسْغ

vagina tendinum musculorum flexoris carpi radialis TA غِمْدُ وَتَرِ العَضَلَةِ المُثْنِيَةِ الكُعْبُرِيَّةِ للرُّسْغ

vagina tendinum musculorum peronaeorum communis الغِمْدُ المُشْتَرَكُ للعَضَلاتِ الشَّظَوِية

vagina vasorum TA الغِمْدُ الوِعائِيّ

vaginae [sing. vagina] **أَغْماد** [ف: غِمْد]

vaginae fibrosae digitorum manus TA الأَغْمادُ اللِّيفِيَّةُ لأَصَابِعِ اليَد

vaginae fibrosae digitorum pedis TA الأَغْمادُ اللِّيفِيَّة لأَصَابِعِ القَدَم

vaginae mucosae tendinum flexorum manus الأَغْمادُ المخاطِيَّةُ للأَوتارِ المُثْنِيَةِ لأَصَابِعِ اليَد

vaginae mucosae tendium digitorum pedis الأَغْمادُ المخاطِيَّةُ لأَوتارِ أَصابِعِ القَدَم

vaginae nervi optici أَغْمادُ العَصَبِ البَصَرِيّ

vaginae synoviales TA الأَغْمادُ الزَّليلِيَّة

vaginae synoviales digitorum manus TA الأَغْمادُ الزَّليلِيَّةُ لأَصَابِعِ اليَدِ

vaginae synoviales digitorum pedis TA الأَغْمادُ الزَّليلِيَّةُ لأَصَابِعِ القَدَم

vaginae synoviales tendinum digitorum manus الأغمادُ الزُّلَيلِيَّةُ لأوتارِ أصَابعِ اليَدِ
vaginae synoviales tendinum digitorum pedis الأغمادُ الزُّلَيلِيَّةُ لأوتارِ أصَابعِ القَدَم
vaginae tendinum digitorum manus TA أغمادُ أوتارِ أصَابعِ اليَدِ
vaginae tendinum digitorum pedis TA أغمادُ أوتارِ أصَابعِ القَدَم
vaginae tendinum musculi extensoris digitorum pedis longi TA أغمادُ أوْتَارِ العَضَلَةِ الطَّويلَةِ الباسِطَةِ لأصَابعِ القَدَمِ
vaginae tendinum musculi flexoris digitorum longi TA أغمادُ أوْتَارِ العَضَلَةِ الطَّويلَةِ المُثْنِيَةِ لأصَابعِ القَدَمِ
vaginal 1. مَهْبِلِيّ 2. غِمْدِي
vaginal plexus الضَّفيرَةُ المَهبِلِيَّة
vaginal sac كِيسُ المَهْبِل
vaginal synovial membrane الغشاءُ الزُّلَيليُّ للغِمْد
vaginal triangle المُثَلَّثُ المَهْبِلِيّ
vaginate, vaginiferous مُغمَّد
vaginiform غِمْدِيُّ الشَّكل
vaginoabdominal مَهْبِلِيٌّ بَطْنِيّ
vaginolabial مهبليٌّ شُفريّ
vaginoperineal مهبليٌّ عجانيّ
vaginoperitoneal مهبليٌّ صفاقيّ
vaginovesical مَهْبِلِيٌّ مَثانِيّ
vagoglossopharyngeal nucleus النَّواةُ المُبهميَّةُ اللِّسانيَّةُ البُلعوميَّة
vagotomy قطع المبهم



vagotomy قطع المبهم

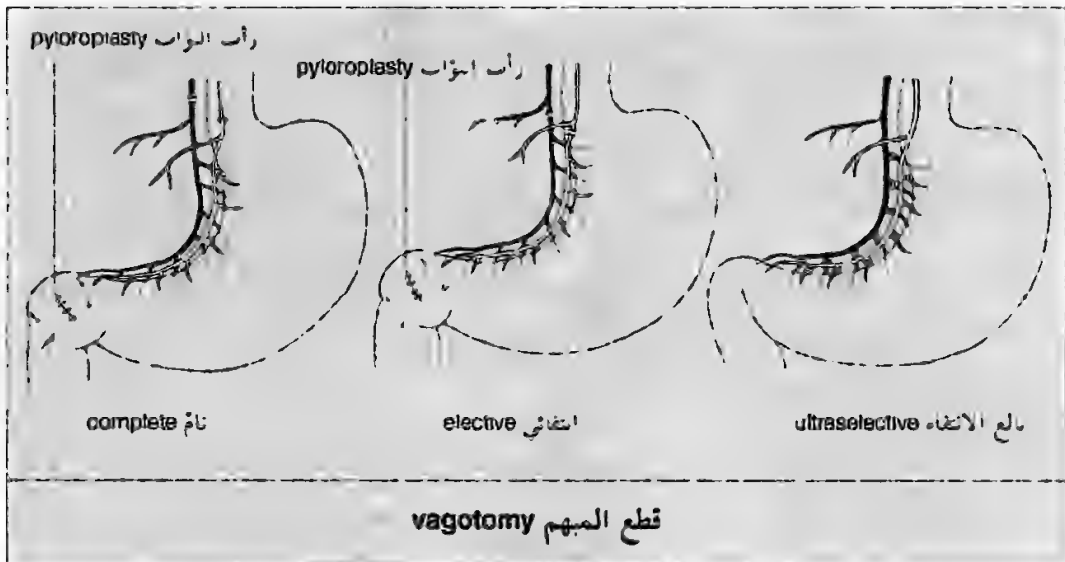

vaginal artery الشِّرْيانُ المَهْبِلِيّ
vaginal bulb بَصَلَةُ المَهْبِل
vaginal canal قَناةُ المَهْبِل
vaginal coat of testis (tunica vaginalis testis) الغِلالَةُ الغِمْدِيَّةُ للخُصْيَة
vaginal nerve العَصَبُ المَهْبِلِيّ
vaginal orifice فُوَّهَةُ المَهْبِل
vaginal part of cervix الجُزْءُ المَهْبِلِيُّ لعُنُقِ الرَّحِم
vagovagal مُبْهَمِيٌّ مُبْهَمِيّ
vagrant مُتَنقِّل
vagus المُبْهَم (العصب القحفي العاشر)
vagus area بَاحَةُ المُبْهَم
vagus nerve العَصَبُ المُبْهَم
valgoid أرْوَح
vallecula TA [pl. valleculae] أُخدود [ج: أخاديد]
vallecula cerebelli TA أُخدودُ المُخَيخ

vallecula cerebri lateralis (fossa lateralis cerebri) الأُخْدودُ الجَانِبِيُّ لِلمُخّ (الحُفْرَةُ الجَانِبِيَّةُ لِلمُخّ)

vallecula epidglottica TA أُخْدودُ المِزْمار

vallecula for petrosal ganglion (fossula petrosa) أُخْدودُ العُقْدَةِ الصَّخْرِيَّة (الحُفَيْرَةُ لصَّخْرِيَّة)

vallecula ovata (fossa vesicae biliaris) الأُخْدودُ البَيْضَوِيّ (الحُفْرَةُ المَرَارِيَّة)

vallecula sylvii (fossa lateralis cerebri) أُخْدودُ سلفيوس (الحُفْرَةُ الجَانِبِيَّةُ لِلمُخّ)

vallecula unguis (sulcus matricis unguis) الأُخْدُوْدُ الظُّفْرِيّ (التَّلَمُ المَطْرِسِيُّ لِلظُّفُر)

vallecular **أُخْدودِيّ**

valley **أُخْدود**

valley of cerebellum (vallecula cerebelli) أُخْدودُ المُخَيْخ

vallis (vallecula cerebelli) **أُخْدودُ المُخَيْخ**



the distribution of the vagus nerve توزّع العصب المبهم

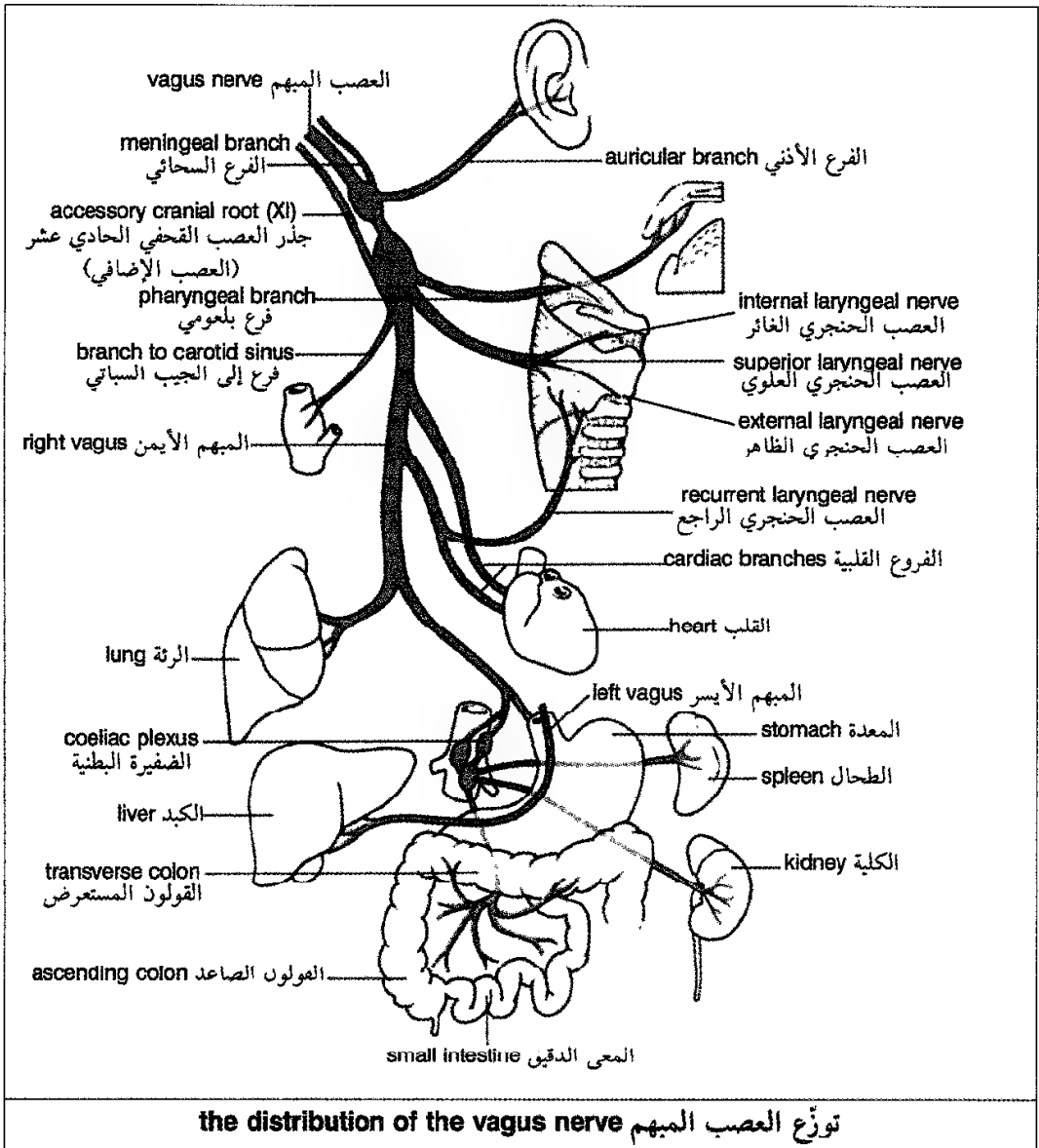

vallum TA **إسْتارَة** [ج: أستارات]

vallum unguis TA (naill wall) الإسْتارَةُ الظُّفُرِيَّة (جِدَارُ الظُّفُر)

Valsalva's zone (lamina basilaris ductus cochlearis) **مِنْطَقَةُ فالسالفا** (الصَّفِيْحَةُ القاعِدِيَّةُ للقَناةِ القَوقَعِيَّة)

valva TA [pl. valvae] **صِمام** [ج: صِمامات]

valva aortae TA الصِّمامُ الأَبْهَرِيّ

valva atrioventricularis dextra TA الصِّمامُ الأُذَينِيُّ البُطَينِيُّ الأَيمَن

valva atrioventricularis sinistra TA الصِّمامُ الأُذَينِيُّ البُطَينِيُّ الأَيسَر

valva ilealis TA الصِّمامُ اللَّفائِفِيّ

valva ileocecalis TA الصِّمامُ اللَّفائِفِيُّ الأَعْوَرِيّ

valva mitralis TA الصِّمامُ المِتْرالِيّ

valva pulmonaris الصِّمامُ الرِّئَوِيّ

valva sinus venosi صِمامُ الجَيبِ الوَرِيدِيّ

valva tricuspidalis الصِّمامُ الثُّلاثِيُّ الشُّرَف

valva trunci pulmonalis TA صِمامُ الجِذْعِ الرِّئَوِيّ

valvae [sing. valva] **صِمامات** [ف: صِمام]

valval valvar, valvate **صِمامِيّ**

valve **صِمام**

valve of aorta (aortic valve) الصِّمامُ الأَبْهَرِيّ

valve of colon (valva ileocaecalis) صِمامٌ قولونِيّ (الصِّمامُ اللَّفائِفِيُّ الأَعْوَرِيّ)

valve of coronary sinus الصِّمَامُ التَّاجِيّ (صِمَامُ الجَيبِ التَّاجِيّ)

valve of foramen ovale (valvula foraminis ovalis) صِمَامُ الثُّقْبَةِ البَيضِيَّة

valve of inferior vena cava صِمَامُ الوَرِيدِ الأَجْوَفِ السُّفْلِيّ

valve of Macalister (valva ileocaecalis) صِمامُ ماكاليستر (الصِّمامُ اللَّفائِفِيُّ الأَعْوَرِيّ)

valve of navicular fossa صِمامُ الحُفْرَةِ الزَّورَقِيَّة (في الاحليل)

valve of pulmonary trunk صِمامُ الجِذْعِ الرِّئَوِيّ

valve of Sylvius (valvula venae cavae inferioris) صِمَامُ سيلفيوس (صِمَامُ الوَرِيدِ الأَجْوَفِ السُّفْلِيّ)

valve of Tulpius (valva ileocaecalis) صِمامُ توليبوس

cusps of heart valve شُرَف الصمام القلبي

(الصِّمامُ اللَّفائِفِيُّ الأَعْوَرِيّ)
valve of Varolius (valva ilecaecalis) صِمامُ فاروليوس (الصِّمامُ اللَّفائِفِيُّ الأَعْوَرِيّ)
valve of vein (valvula venosa) صِمامٌ وَرِيْدِيّ
valve of vermiform appendix صِمامُ الزَّائِدَةِ الدُّودِيَّة
valve of Vieussens (velum medulae superius) صِمامُ فيوسَّانس (الشِّراعُ النُّخاعِيُّ العُلْوِيّ)

valved **ذُو صِمامات**

valveless **عَديمُ الصِّمامات**

valviform **صِمامِيُّ الشَّكْل**

valvula [pl. valvulae] **1. صِمام** [ج: صِمامات] **2. شُرْفَة** [ج: شُرَف شُرُفات]

valvula coli الصِّمامُ القُوْلُونِيُّ
valvula foraminis ovalis TA صِمَامُ الثُّقْبَةِ البَيضِيَّة
valvula fossa navicularis TA صِمَامُ الحُفْرَةِ الزَّورَقِيَّة (في الإحليل)
valvula ileocolica الصِّمامُ اللَّفائِفِيُّ الأَعْوَرِيّ
valvula lymphaticum TA صِمَامٌ لِمْفِيّ
valvula mitralis الصِّمَامُ المِتْرالِيّ
valvula processus vermiformis صِمَامُ الزَّائِدَةِ الدُّودِيَّة
valvula pylori صِمامُ البَوَّاب
valvula semilunaris anterior arteriae pulmonalis الشُّرْفَةُ الهِلاَلِيَّةُ الأَمامِيَّةُ للشِّرْيانِ الرِّئَوِيّ
valvula semilunaris anterior trunci pulmonalis TA الشُّرْفَةُ الهِلاَلِيَّةُ الأَمامِيَّةُ للجِذْعِ الرِّئَوِيّ
valvula semilunaris dextra aortae TA الشُّرْفَةُ الهِلاَلِيَّةُ اليُمْنَى للصِّمامِ الأَبْهَرِيّ (للصِّمامِ الأَبْهَرِيّ)
valvula semilunaris dextra arteriae pulmonalis الشُّرْفَةُ الهِلاَلِيَّةُ اليُمْنَى للشِّرْيانِ الرِّئَوِيّ
valvula semilunaris dextra trunci pulmonalis TA الشُّرْفَةُ الهِلاَلِيَّةُ اليُمْنَى للجِذْعِ الرِّئَوِيّ
valvula semilunaris posterior aortae TA الشُّرْفَةُ الهِلالِيَّةُ الخَلْفِيَّةُ للصِّمامِ الأَبْهَرِيّ
valvula semilunaris sinistra aortae TA الشُّرْفَةُ الهِلالِيَّةُ اليُسْرَى للصِّمامِ الأَبْهَرِيّ
valvula semilunaris sinistra arteriae pulmonalis الشُّرْفَةُ الهِلاَلِيَّةُ اليُسْرَى للشِّرْيانِ الرِّئَوِيّ
valvula semilunaris sinistra trunci pulmonalis TA الشُّرْفَةُ الهِلاَلِيَّةُ اليُسْرَى للجِذْعِ الرِّئَوِيّ
valvula tricuspidalis الصِّمامُ الثُّلاثِيُّ الشُّرَف (الصِّمامُ الأُذَينِيُّ البُطَينِيُّ الأَيمَن)
valvula venosa TA صِمَامٌ وَرِيدِيّ
valvula vestibuli صِمَامٌ دِهْلِيزِيّ

valvulae [sing. valvula] **1. صِمَامِيّ 2. صِمامات** [ف: صِمام] **3. شُرَف** [ف: شُرْفَة]

valvulae anales TA الصِّمامَاتُ الشَّرَجِيَّة
valvulae semilunares arteriae pulmonalis الشُّرَفُ الهِلاَلِيَّةُ للشِّرْيانِ الرِّئَوِيّ

valvular **صِمامِيّ**

valvulate **ذُو صِمامات**

valvule **1. صِمَامٌ 2. شُرْفَة**

valvulectomy **اِسْتِئْصالُ الصِمام**

van Helmont's mirror (centrum tendineum) **مِرْآةُ فان هِيلْمُونْت** (المَرْكَزُ الوَتَرِيّ)

Van Hoorne's canal (ductus thoracicus TA) **قَناةُ فان هورن** (القَناةُ الصَّدْرِيَّة)

varicose **دَوالِيّ**

varicose vein وريدٌ دَوالِيّ

vas [pl. vasa] **وِعاء** [ج: أَوْعِيَة]

vas aberrans وِعاءٌ رائِغ
vas aberrans of Roth الوِعاءُ الزَّائِغُ المَنْسوبُ لِرُوث
vas afferens glomeruli TA الوِعاءُ الكُبَيبِيُّ الوارِد
vas anastomoticum TA وِعاءٌ تَفاغُرِيّ
vas capillare TA وِعاءٌ شُعَيرِيّ
vas collaterale TA وِعاءٌ رادِف
vas corona الإِكْلِيلُ الوِعائِيّ
vas deferens الأَسْهَر (القناة الناقلة للمني)
vas efferens glomeruli TA الوِعاءُ الكُبَيبِيُّ الصَّادِر
vas lymphaticum TA وِعاءٌ لِمْفِيّ
vas prominens ductus cochlearis TA وِعاءٌ شامِخَةِ القَناةِ القَوقَعِيَّة
vas sinusoideum TA وِعاءٌ جَيْبانِيّ

vas spirale TA وِعاءٌ حَلَزونِيّ

vasa [sing. vas] **أوعِيَة** [ف: وعاء]

vasa aberrantis hepatis الأَوعِيَةُ الكَبِدِيَّةُ الزَّائِغَة

vasa afferentia الأَوعِيَةُ الوارِدَة

vasa afferentia lymphoglandulae, vasa afferentia nodi lymphatici TA الأَوعِيَةُ الوَارِدَةُ لعُقَدِ اللِّمْفِيَّة

vasa auris internae TA أَوعِيَةُ الأُذُنِ الدَّاخِلِيَّة

vasa brevia الأَوعِيَةُ القَصيرَة (في المَعِدَة)

vasa efferentia الأَوعِيَةُ الصَّادِرَة

vasa efferentia lymphoglandulae, vasa efferentia nodi lymphatici TA الأَوعِيَةُ الصَّادِرة عنِ العُقْدَة اللِّمْفِيَّة

vasa lymphatica TA الأَوعِيَةُ اللِّمفِيَّة

vasa lymphatica profunda TA الأَوعِيَةُ اللِّمفِيَّةُ العَميقَة

vasa lymphatica superficialia TA الأَوعِيَةُ اللِّمفِيَّةُ السَّطْحِيَّة

vasa lymphocapillare TA الأَوعِيَةُ اللِّمْفِيَّةُ الشُّعَيرِيَّة

vasa nervorum أَوعِيَةُ الأَعْصاب

vasa praevia أَوعِيَةٌ مُتَقَدِّمَة (على الجنين عند ولادته)

vasa recta TA الأَوعِيَةُ المُسْتَقيمَة (في الكُلية)

vasa sanguinea integumenti communis الأَوعِيَةُ الدَّمَوِيَّةُ المُشْتَرِكَةُ للجِلْد

vasa sanguinea retinae TA الأَوعِيَةُ الدَّمَوِيَّةُ للشَّبَكِيَّة

vasa vasorum TA أَوعِيَةُ الأَوعِيَة

vascular **وِعائِيّ**

vascular bud بُرْعُمٌ وِعائِيّ

vascular canal قَناةٌ وِعائِيَّة

vascular cecal fold الطَّيَّةُ الوِعائِيَّةُ الأَعْوَرِيَّة

vascular center مَرْكَزٌ وِعائِيّ

vascular circle of optic nerve الدَّائِرَةُ الوِعائِيَّةُ للعَصَبِ البَصَري

vascular coat of pharynx الغِلالَةُ الوِعائِيَّةُ للبُلْعوم

vascular coat of stomach الغِلالَةُ الوِعائِيَّةُ لِلمَعِدَة

vascular coat of viscera الغِلالَةُ الوِعائِيَّةُ للأَحْشاء

vascular gland (. glomus 2. hemal node) عُقْدَةٌ وِعائِيَّة (1. كُبَّة 2. عُقْدَةٌ دموِيَّة)

vascular lamina of choroid الصَّفيحَةُ الوِعائِيَّةُ للمَشيمِيَّة



valvulae صمامات

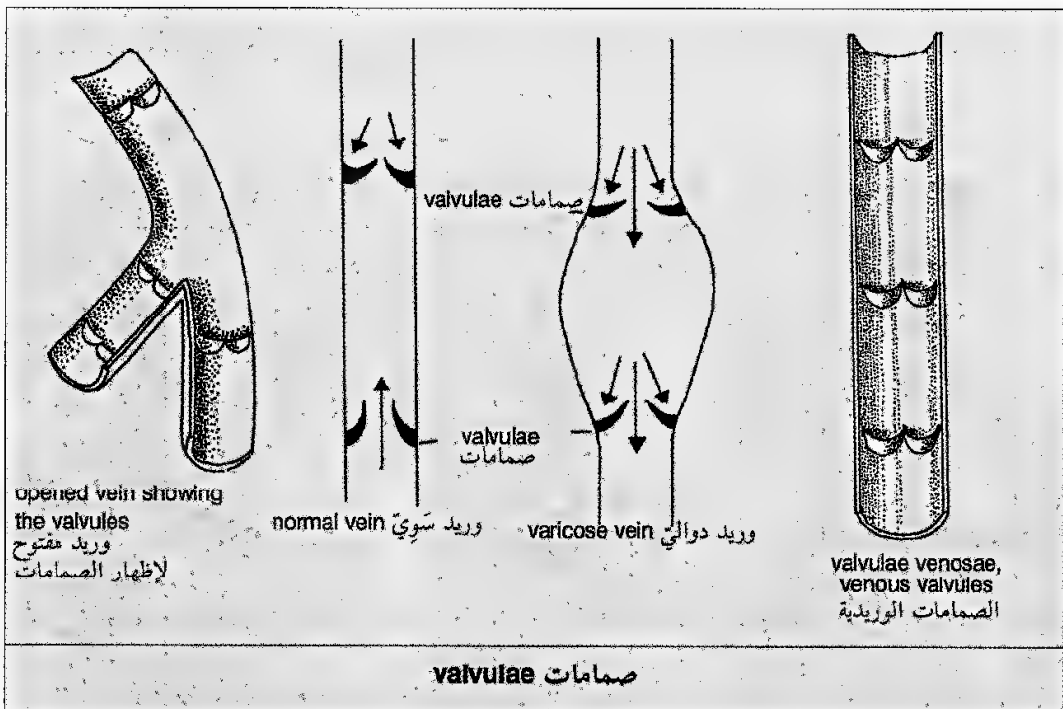

vascular lamina of stomach (tela submucosa gastris) الصَّفيحَةُ الوِعائِيَّةُ للمَعِدَة (النَّسيجَةُ تَحْتَ المُخاطِيَّةِ لِلمَعِدَة)
vascular layer of choroid الطَّبَقَةُ الوِعائِيَّةُ للمَشيمِيَّة
vascular membrane of viscera (tela submucosa) الغِشاءُ الوِعائِيُّ للأَحشاء (النَّسيجَةُ تَحْتَ المُخاطِيَّة)
vascular nerve عَصَبٌ وِعائِيّ
vascular papilla حُلَيمَةٌ وِعائِيَّة
vascular plexus الضَّفيرَةُ الوِعائِيَّة
vascular ring حَلَقَةٌ وِعائِيَّة
vascular system جُمْلَةٌ وِعائِيَّة؛ الجِهازُ الوِعائِيّ
vascular tree الشَّجَرَةُ الوِعائِيَّة
vascular zone المِنْطَقَةُ الوِعائِيَّة

vasculature **الجُمْلَةُ الوِعائِيَّة**

vasoconstrictor **مُقَبِّضٌ للأَوعِيَة**
vasoconstrictor center مَرْكَزٌ مُقَبِّضٌ للأَوعِيَة
vasoconstrictor nerve عَصَبٌ مُقَبِّضٌ للأَوعِيَة

vasodilator **مُوَسِّعٌ للأَوعِيَة**
vasodilator center مَرْكَزٌ مُوَسِّعٌ للأَوعِيَة
vasodilator nerve عَصَبٌ مُوَسِّعٌ للأَوعِيَة

vasomotor **مُحَرِّكٌ للأَوعِيَة**
vasomotor nerve عَصَبٌ مُحَرِّكٌ للأَوعِيَة
vasomotor system الجِهازُ المُحَرِّكُ للأَوعِيَة

vasosensory nerve **عَصَبٌ حِسِّيٌّ وِعائِيّ**

vastus (العَضَلَةُ) **المُتَّسِعَة**
vastus lateralis العَضَلَةُ المُتَّسِعَةُ الوَحْشِيَّة
vastus medialis العَضَلَةُ المُتَّسِعَةُ الإِنْسِيَّة

vault **قَبْو**
vault of pharynx قَبْوُ البُلْعوم

vaulted **مُقَبَّى**

VC (vital capacity) مختصر **السَّعَةُ الحَيَوِيَّة**

vegetal hemisphere **نِصْفُ الكُرَةِ النَّباتِيّ**

vegetative layer (entoderm) **الطَّبَقَةُ النَّابِتَة** (الأَديمُ الباطِن)

vein **وَريد** [ج: أَوْرِدَة]
accessory basilar vein الوَريدُ القاعِدِيُّ الإِضافِيّ
accessory cephalic vein الوَريدُ الرَّأْسِيُّ الإِضافِيّ
accessory cephalic vein الوَريدُ الكافِلِيُّ الإِضافِيّ
accessory hemiazygos vein الوَريدُ رِدْفُ الفَرْد الإِضافِيّ
accessory saphenous vein الوَريدُ الصَّافِنُ الإِضافِيّ
accessory vertebral vein الوَريدُ الفِقْرِيُّ الإِضافِيّ
accompanying vein وَريدٌ مُرافِق
accompanying vein of hypoglossal nerve الوَريدُ المُرافِقُ للعَصَبِ تَحْتَ اللِّسان
adrenal veins الأَوْرِدَةُ الكُظْرِيَّة
afferent veins أَوْرِدَةٌ وارِدَة
allantoic veins الأَوْرِدَةُ السِّقائِيَّة
angular vein الوَريدُ الزَّاوِيّ
anonymous veins (venae brachiocephalicae) الوَريْدان اللامُسَمَّيان (الوَريدانِ العَضُدِيَّانِ الرَّأْسِيَّان)
anterior auricular veins الأَوْرِدَةُ الأُذُنِيَّةُ الأَمامِيَّة
anterior cardiac veins الوَريدُ القَلْبِيُّ الأَمامِيّ
anterior cerebral vein الوَريدُ المُخِّيُّ الأَمامِيّ
anterior facial vein الوَريدُ الوَجْهِيُّ الأَمامِيّ
anterior horizontal jugular vein (arcus venosus juguli) الوَريدُ الوِداجِيُّ الأَمامِيُّ الأُفُقِيّ (القَوسُ الوَريدِيَّةُ الوِداجِيَّة)
anterior intercostal veins الأَوْرِدَةُ الوَرْبِيَّةُ الأَمامِيَّة
anterior jugular vein الوَريدُ الوِداجِيُّ الأَمامِيّ
anterior labial veins الأَوْرِدَةُ الشُّفْرِيَّةُ الأَمامِيَّة
anterior parotid veins الأَوْرِدَةُ النَّكَفِيَّةُ الأَمامِيَّة
anterior scrotal veins الأَوْرِدَةُ الصَّفَنِيَّةُ الأَمامِيَّة
anterior tibial veins الأَوْرِدَةُ الظُّنْبوبِيَّةُ الأَمامِيَّه
anterior vertebral vein الوَريدُ الفِقْرِيُّ الأَمامِيّ
appendicular vein الوريدُ الزَّائِدِيّ
aqueous veins أَوْرِدَةُ الخِلْطِ المائِيّ
arciform veins (arcuate veins of kidney) الأَوْرِدَةُ المُقَوَّسَةُ (الأَوْرِدَةُ المُقَوَّسَةُ الكُلْوِيَّة)
arterial vein (truncus pulmonalis) الوَريدُ الشِّرْيانِيّ (الجِذْعُ الرِّئَوِيّ)
arterial vein of Soemmering (vena portae

hepatis) الوَرِيدُ الشِّرْيانِيُّ المَنْسُوبُ لسُومرنغ (وَرِيدُ الباب)

ascending lumbar vein الوَرِيدُ القَطَنِيُّ الصَّاعِد

ascending veins of Rosenthal (venae cerebri inferiores) أوردَةُ روزنتال الصَّاعِدَة (الأَوردَةُ المُخِّيَّةُ السُّفْلِيَّة)

Ascher's veins (aqueous veins) أوردَةُ آشر (أَوردَةُ الخَلْطِ المائيّ)

atrial veins of the heart الأوردَةُ الأُذَينِيَّةُ للقَلْب

atrioventricular veins of the heart الأوردَةُ الأُذَينِيَّةُ البُطَينِيَّةُ للقَلْب

avalvular veins أوردَةٌ لاصِمامِيَّة

axillary vein الوَرِيدُ الإِبْطِيّ

azygos vein الوَرِيدُ الفَرد

basal vein الوَرِيدُ القاعِدِيّ

basilic vein الوَرِيدُ البازلِيّ؛ الباسِلِيق

basivertebral veins الأوردَةُ القاعِدِيَّةُ الفِقْرِيَّة

brachial veins الأوردَةُ العَضُدِيَّة

brachiocephalic veins الأوردَةُ العَضُدِيَّةُ الرَّأْسِيَّة

Breschert's veins (venae diploicae) أوردَةُ بريشيرت (أَوردَةُ خِلالِ اللَّوحَتَين)

bronchial veins الأوردَةُ القَصَبِيَّة

Browning's vein وَرِيدُ براونينغ (القسم العلوي من الوريد الفاغري السفلي)

buccal veins الأوردَةُ الشِّدْقِيَّة

Burow's vein وَرِيدُ بيرو (ينضم لوريد الباب)

capillary veins شُعَيْراتٌ وَرِيدِيَّة

capsular vein وَرِيدٌ مِحْفَظِيّ

cardiac veins الأوردَةُ القَلْبِيَّة

cardiac veins smallest الأوردَةُ القَلْبِيَّةُ الصُّغْرَى

cardinal veins الأوردَةُ الرَّئِيسِيَّة

cavernous veins of penis الأوردَةُ الكَهْفِيَّةُ للقَضِيب

central vein الوَرِيدُ المَرْكَزِيّ

central vein of retina الوَرِيدُ المَرْكَزِيُّ للشَّبَكِيَّة

central vein of suprarenal gland الوَرِيدُ المَرْكَزِيُّ لغُدَّةِ الكُظْر

central veins of hepatic lobules (central veins of liver) الأوردَةُ المَرْكَزِيَّةُ للفُصَيصاتِ الكَبِدِيَّة (الأَوردَةُ المَرْكَزِيَّةُ للكَبِد)

cephalic vein الوَرِيدُ الكافِلِيّ؛ القِيفال

cerebral veins الأوردَةُ المُخِّيَّة

cerebral veins internal الوَرِيدُ المُخِّيُّ الغائر

cervical veins transverse الأوردَةُ الرَّقَبِيَّةُ المُسْتَعْرِضَة

choroid vein الوَرِيدُ المَشِيمِيّ

ciliary veins الأوردَةُ الهَدَبِيَّة

collecting vein وَرِيدٌ جامِعٌ

common digital veins of foot الأوردَةُ الأَصْلِيَّةُ لأَصابِعِ القَدَم

common facial vein الوَرِيدُ الوَجْهِيُّ الأَصْلِيّ

common iliac vein الوَرِيدُ الحَرْقَفِيُّ الأَصْلِيّ

conjunctival veins الأوردَةُ المُلْتَحِمِيَّة

costoaxillary veins الأوردَةُ الضِّلْعِيَّةُ الإِبْطِيَّة

cutaneous vein وَرِيدٌ جِلْدِيّ

cystic vein الوَرِيدُ المَرارِيّ

deep cervical vein الوَرِيدُ الرَّقَبِيُّ العَمِيق

deep circumflex iliac vein الوَرِيدُ المُنْعَطِفُ الحَرْقَفِيُّ العَمِيق

deep dorsal vein of clitoris الوَرِيدُ العَمِيقُ الظَّهْرانِيُّ للبَظْر

deep dorsal veins of penis الأوردَةُ العَمِيقَةُ الظَّهْرانِيَّةُ للقَضِيب

deep facial vein الوَرِيدُ الوَجْهِيُّ العَمِيق

deep femoral vein الوَرِيدُ الفَخِذِيُّ العَمِيق

deep lingual vein الوَرِيدُ اللِّسانِيُّ العَمِيق

deep temporal veins الأوردَةُ الصُّدْغِيَّةُ العَمِيقَة

deep veins of clitoris أوردَةُ البَظْرِ العَمِيقَة

deep veins of inferior member الأوردَةُ العَمِيقَةُ للطَّرَفِ السُّفْلِيّ

deep veins of penis أوردَةُ القَضِيبِ العَمِيقَة

deep veins of thigh أوردَةُ الفَخِذِ العَمِيقَة

deep veins of tongue أوردَةُ اللِّسانِ العَمِيقَة

diploic veins الأوردَةُ خِلالَ اللَّوحَتَين

dorsal digital veins of foot الأوردةُ الظَّهْرَانيَّة لأصَابع القَدَم
dorsal interosseous metacarpal veins الأوردةُ الظَّهرانيَّة بين العِظام السِّنْعِيَّة
dorsal interosseous veins of foot الأوردةُ الظَّهْرانيَّةُ بَين عِظام القَدَم
dorsal lingual veins الوَريدُ الظَّهْرانِيُّ للِّسان
dorsal metacarpal veins الأوردَهُ السِّنْعِيَّةُ الظَّهْرانِيَّة
dorsal metarsal veins الأوردَةُ المِشْطِيَّةُ الظَّهرانِيَّة
dorsal veins of tongue الأوردَةُ الظَّهْرانِيَّةُ للِّسان
dorsispinal veins (plexus venosi vertebrales externi) الأوردَةُ الظَّهْرانِيَّةُ للنُّخاع (الضَّفيرةُ الوَريدِيَّةُ الفِقرِيَّةُ الظَّاهِرَة)
duodenal veins الأوردَةُ الاثْناعَشَرِيَّة
emissary vein وَريدٌ مَشْبَرِيّ (يأخذ الدم من جيب وريدي داخل القحف الى وريد خارج القحف)
emissary vein mastoid الوَريدُ المَشْبَرِيُّ الخُشَّائِيّ
emulgent vein الوَريدُ المُصَرِّف (من الوريد المنوي الأيسر)
episcleral veins الأوردَةُ فَوْقَ الصُّلْبَة
esophageal veins الأوردَةُ المَريئِيَّة
ethmoidal veins الأوردَةُ الغِرْبالِيَّة
external carotid vein (vena retromandibularis) الوَريدُ السُّباتِيُّ الظَّاهِر (الوَريدُ خَلْفَ الفَكِّ السُّفلِيّ)
external iliac vein الوَريدُ الحَرْقَفِيُّ الظَّاهِر
external jugular vein الوَريدُ الوداجِيُّ الظَّاهِر
external mammary veins الأوردَةُ الثَّدْيِيَّةُ الظَّاهِرَة
external nasal veins الأوردَةُ الأَنْفِيَّةُ الظَّاهِرَة
external palatine vein الوَريدُ الحَنَكِيُّ الظَّاهِر
external pudental veins الأوردَةُ الفَرْجِيَّةُ الظَّاهِرَة
external radial vein of Soemmering (vena cephalica accessoria) الوَريدُ الكُعْبُرِيُّ الظَّاهِرُ المَنْسُوبُ لِسومرنغ (الوَريدُ الكافليُّ (القيفالُ) الإضافِيّ)
external veins of vertebral column الأوردَةُ الفِقْرِيَّةُ الظَّاهِرَة
facial vein الوَريدُ الوَجْهِيّ
femoral vein الوَريدُ الفَخِذِيّ
femoropopliteal vein الوَريدُ الفَخِذِيُّ المَأْبِضِيّ
fibular veins الأوردَةُ الشَّظَوِيَّة
frontal diploic vein الوَريدُ الجَبْهِيُّ خِلالَ اللَّوحَتَين
frontal veins الأوردَةُ الجَبْهِيَّة
Galen's veins (1. venae cerebri internae 2. venae cerebri magna) أوردَةُ جالينوس (1. الأوردَةُ المُخِّيَّةُ البَاطِنَة 2. الأوردَةُ المُخيَّةُ الكَبيرَة)
genicular veins الأوردَةُ الرُّكْبِيَّة
gluteal veins inferior الأوردَةُ الأَلَوِيَّةُ السُّفْلِية
great cardiac vein الوَريدُ القَلْبِيُّ الكَبير
great cerebral vein الوَريدُ المُخِّيُّ الكَبير
great saphenous vein الوَريدُ الصَّافِنُ لكَبير
hemiazygos vein الوَريدُ رِدْفُ الفَرْد
highest intercostal vein الوَريدُ الوَرْبِيُّ الأعْلَى
hypogastric vein الوَريدُ الخَثْلِيّ
hypophyseoportal veins الأوردَةُ البابِيَّةُ النُّخامِيَّة
ileal veins الأوردَةُ اللَّفائِفِيَّة
ileocolic vein الوَريدُ اللَّفائِفِيُّ القولونِيّ
iliolumbar vein الوَريدُ الحَرْقَفِيُّ القَطَنِيّ
inferior anastomotic vein الوَريدُ التَّفاغُرِيُّ السُّفْلِي
inferior cerebellar veins الأوردَةُ المُخَيخِيَّةُ السُّفْلِيَّة
inferior cerebral vein الوَريدُ المُخِّيُّ السُّفْلِيّ
inferior epigastric vein الوَريدُ الشُّرْسُوفِيُّ السُّفْلِيّ
inferior hemorrhoidal veins الأوردَةُ الباسورِيَّةُ السُّفْلِيَّة
inferior labial veins الأوردَةُ الشَّفَوِيَّةُ السُّفْلِيَّة
inferior laryngeal vein الوَريدُ الحَنْجَرِيُّ السُّفْلِيّ
inferior mesenteric vein الوَريدُ المَساريقِيُّ السُّفلِيّ
inferior ophthalmic vein الوَريدُ العَينِيُّ السُّفْلِيّ
inferior palpebral veins الأوردَةُ الجَفْنِيَّةُ السُّفْلِيَّة
inferior phrenic veins الأوردَةُ الحِجابِيَّةُ السُّفْلِيَّة
inferior rectal veins الأوردَةُ المُسْتَقيمِيَّةُ السُّفْلِيَّة
inferior thyroid vein الوَريدُ الدَّرَقِيُّ السُّفْلِيّ
inferior vein of vermis وَريدُ الدُّودَةِ السُّفْلِيّ
infralobar vein الوَريدُ تَحْتَ الفَصِّ
infrasegmental vein الوَريدُ تَحْتَ القِطْعَة
innominate veins (venae brachiocephalicae, dextra

et sinistra) الوَريدانُ اللامُسَمَّيان (الوَريدانِ العَضُدِيَّانِ الرَّأْسِيَّانِ الأَيْسَرُ والأَيْمَن)

insular veins أَوردَةُ الجَزيرَة

intercapitular veins of foot الأَوردَةُ بَينَ الرُّؤوس السُّلامِيَّة في القَدَم

intercapitulr veins of hand الأَوردَةُ بَينَ الرُّؤوسِ السُّلامِيَّة في اليَد

interlobar veins of kidney الأَوردَةُ بَينَ الفُصوصِ الكُلْوِيَّة

interlobular veins of kidney الأَوردَةُ بَينَ الفُصَيصاتِ الكُلْوِيَّة

interlobular veins of liver الأَوردَةُ بينَ الفُصَيصاتِ الكَبِدِيَّة

intermediate hepatic veins الأَوردَةُ المُتَوَسِّطَةُ للكَبِد

internal auditory veins (venae labyrinthi) الأَوردَةُ السَّمْعِيَّةُ العائِرَة (الأَوردَةُ التِّيهِيَّة)

internal iliac vein الوَريدُ الحَرْقَفِيُّ الغائِر

internal jugular vein الوَريدُ الوِداجِيُّ العاتِر

internal mammary vein الوَريدُ الثَّدْيِيُّ الغَائِر

internal pudental vein الوَريدُ الفَرْجِيُّ الباطِن

internal thoracic vein الوَريدُ الصَّدْرِيُّ الغائِر

intervertebral vein الوَريدُ بَينَ الفَقار

jejunal veins الأَوردَةُ الصَّائِمِيَّة

Kohlrausch veins أَوردَةُ كولراوش (في القضيب)

Krukenberg's veins (venae centrales hepatis) أَوردَةُ كروكينبيرغ (الأَوردَةُ المَرْكَزِيَّةُ للكَبِد)

Kuhnt's postcentral vein وَريدُ كونت خَلْفَ المَرْكَزِيّ (في الشبكية)

Labbe's vein (vena anastomotica inferior) وَريدُ لابه (الوَريدُ التَّفاغُرِيُّ السُّفْلِيّ)

lacrimal vein الوَريدُ الدَّمْعِيّ

lateral circumflex femoral veins الأَوردَةُ المُنْعَطِفَةُ الفَخِذِيَّةُ الوَحِشِيَّة

lateral sacral veins الأَوردَةُ العَجُزِيَّةُ الوَحْشِيَّة

lateral thoracic veins الأَوردَةُ الصَّدْرِيَّةُ الوَحْشِيَّة

left azygos vein الوَريدُ الفَرْدُ الأَيْسَر

left colic vein الوَريدُ القَولُونِيُّ الأَيسَر

left coronary vein الوَريدُ التَّاجِيُّ الأَيسَر

left epiploic vein الوَريدُ الثَّرْبِيُّ الأَيسَر

left gastric vein الوَريدُ المَعِدِيُّ الأَيسَر

left gastroepiploic vein الوَريدُ المَعِدِيُّ الثَّرْبِيُّ الأَيسَر

left inferior pulmonary vein الوَريدُ الرِّئَوِيُّ السُّفْلِيُّ الأَيسَر

left ovarian vein الوَريدُ المَبيضِيُّ الأَيسَر

left superior intercostal vein الوَريدُ الوَرْبِيُّ العُلْوِيُّ الأَيسَر

left superior pulmonary vein الوَريدُ الرِّئَوِيُّ العُلْوِيُّ الأَيسَر

left suprarenal vein الوَريدُ الكُظْرِيُّ الأَيسَر

left testicular vein الوَريدُ الخُصَوِيُّ الأَيسَر

left umbilical vein الوَريدُ السُّرِّيُّ الأَيسَر

lesser superior azygos vein الوَريدُ الفَرْدُ العُلْوِيُّ الصَّغِير

lingual vein الوَريدُ اللِّسانِيّ

lumbar veins I and II الوَريدَانِ القَطَنِيَّانِ الأَوَّلُ والثَّاني

lumbar veins III and IV الوَريدانِ القَطَنِيَّانِ الثَّالِثُ والرَّابع

masseteric veins أَوردَةُ العَضَلَةِ المَاضِغَة

maxillary veins أَوردَةُ الفَكِّ العُلْوِيّ

medial circumflex femoral veins الأَوردَةُ المُنْعَطِفَةُ الفَخِذِيَّةُ الإِنْسِيَّة

median antebrachial vein الوَريدُ النَّاصِفُ أَمامَ العَضُد

median basilic vein الوَريدُ البازِلِيُّ النَّاصِف

median cephalic vein الوَريدُ الكافِلِيُّ النَّاصِف

median cubital vein الوَريدُ المِرْفَقِيُّ النَّاصِف

median of forearm الوَريدُ النَّاصِفُ السَّاعِدِيّ

median vein of elbow الوَريدُ النَّاصِفُ المِرْفَقِيّ

median vein of neck الوَريدُ النَّاصِفُ الرَّقَبِيّ

mediastinal veins الأَوردَةُ المَنْصِفِيَّة

meningeal veins الأَوردَةُ السِّحائِيَّة

middle cardiac vein الوَريدُ القَلْبِيُّ الأَوسَط

middle colic vein الوَريدُ القُولُونِيُّ الأَوسَط

middle hemorrhoidal veins الأوردَةُ الباسوريَّةُ المُتَوَسِّطَة
middle hepatic veins الأوردَةُ المُتَوَسِّطَةُ للكَبِد
middle meningeal veins الأوردَةُ السَّحائِيَّةُ المُتَوَسِّطَة
middle rectal veins الأوردَةُ المُسْتَقيمِيَّةُ المُتَوَسِّطَة
middle sacral veins الأوردَةُ العَجُزِيَّةُ المُتَوَسِّطَة
middle temporal veins الأوردَةُ الصُّدْغِيَّةُ المُتَوَسِّطَة
middle thyroid vein الوَريدُ الدَّرَقِيُّ المُتَوَسِّط
muscular veins الأوردَةُ العَضَلِيَّة
musculophrenic veins الأوردَةُ العَضَلِيَّةُ الحِجابِيَّة
nasofrontal vein الوَريدُ الأَنْفِيُّ الجَبْهِيّ
oblique vein of left atrium الوَريدُ المائِلُ للأُذَينِ الأَيسَر
obturator veins أوردَةُ المُسِدَّة
occipital diploic vein الوَريدُ القَذالِيُّ خِلالَ اللَّوحَتَين
occipital emissary vein الوَريدُ المَشْبَرِيُّ القَذالِيّ
occipital vein الوَريدُ القَذالِيّ
oesophageal veins الأوردَةُ المَريئِيَّة
omphalmomesenteric veins الأوردَةُ السُّرِّيَّةُ المَساريقِيَّة
ophthalomeningeal vein الوَريدُ العَينِيُّ السَّحائِي
palmar digital veins الأوردَةُ الرَّاحِيَّة لأَصابِعِ اليَد
palmar metacarpal veins الأوردَةُ السِّنْعِيَّةُ الرَّاحِيَّة
palpebral veins الأوردَةُ الجَفْنِيَّة
pancreaticoduodenal veins الأوردَةُ البَنْكِرياسِيَّةُ الاثْناعَشَرِيَّة
paraumbilical veins الأوردَةُ حَولَ السُّرَّة
parietal emissary vein الوَريدُ المَشْبَرِيُّ الجِدارِيّ
parietal vein of Santorini (vena emissaria parietalis) وَريدُ سانتوريني الجِدارِيّ (الوَريدُ المَشْبَرِيُّ الجِدارِيّ)
parotid veins الأوردَةُ النَّكَفِيَّة
parumbilical veins الأوردَةُ حَولَ السُّرَّة
perforating veins الأوردَةُ الثَّاقِبَة
pericardiac veins الأوردَةُ التَّامُورِيَّة
pericardiacophrenic veins الأوردَةُ التَّامورِيَّةُ الحِجابِيَّة
peroneal veins الأوردَةُ الشَّظَوِيَّة
pharyngeal veins الأوردَةُ البُلْعومِيَّة
plantar digital veins الأوردَةُ الأَخْمَصِيَّةُ لأَصابِعِ القَدَم
plantar metatarsal veins الأوردَةُ المِشْطِيَّةُ الأَخْمَصِيَّة
popliteal vein الوَريدُ المَأْبِضِيّ
portal vein وَريدُ الباب
postcardinal veins الوَريدانِ خَلْفَ الرَّئيسيّ [جنين]
posterior auricular veins الأوردَةُ الأُذُنِيَّةُ الخَلْفِيَّة
posterior facial vein الوَريدُ الوَجْهِيُّ الخَلْفِيّ
posterior intercostal veins الأوردَةُ الوَرْبِيَّةُ الخَلْفِيَّة
posterior labial veins الأوردَةُ الشُّفْرِيَّةُ الخَلْفِيَّة
posterior parotid veins الأوردَةُ النَّكَفِيَّةُ الخَلْفِيَّة
posterior scrotal veins الأوردَةُ الصَّفَنِيَّةُ الخَلْفِيَّة
posterior tibial veins الأوردَةُ الظُّنبوبِيَّةُ الخَلْفِيَّة
posterior vein of left ventricle الوَريدُ الخَلْفِيُّ للبُطَينِ الأَيسَر
precardinal veins الوَريدانِ أَمامَ الرَّئيسيّ [جنين]
prepyloric vein الوَريدُ أَمامَ البَوَّاب
primary head veins أوردَةُ الرَّأْسِ الأَوَّلِيّ [جنين]
pulmonary veins الأوردَةُ الرِّئَوِيَّة
pyloric vein الوَريدُ البَوَّابِيّ
radial veins الأوردَةُ الكُعْبُرِيَّة
renal veins الأوردَةُ الكُلْوِيَّة
retromandibular vein الوَريدُ خَلْفَ الفَكِ السُّفْلِيّ
Retzius's veins أوردَةُ ريتزيوس (بين جدار الأمعاء والوريد الأجوف السفلي)
right colic vein الوَريدُ القُولُونِيُّ الأَيمَن
right coronary vein الوَريدُ التَّاجِيُّ الأَيْمَن
right epiploic vein الوَريدُ الثَّرْبِيُّ الأَيمَن
right gastric vein الوَريدُ المَعِدِيُّ الأَيمَن
right gastroepiploic vein الوَريدُ المَعِدِيُّ الثَّرْبِيُّ الأَيمَن
right inferior pulmonary vein الوَريدُ الرِّئَوِيُّ السُّفْلِيُّ الأَيمَن
right ovarian vein الوَريدُ المَبيضِيُّ الأَيمَن
right superior intercostal vein الوَريدُ الوَرْبِيُّ العُلْوِيُّ الأَيمَن

right superior pulmonary vein الوَريدُ الرِّئَوِيُّ العُلْوِيُّ الأيمَن
right suprarenal vein الوَريدُ الكُظْرِيُّ الأَيمَن
right testicular vein الوَريدُ الخُصْوِيُّ الأَيمَن
Rozenthal's vein (vena basalis) وَريدُ روزينتال (الوَريدُ القاعِدِيّ)
Ruysch's veins (venae vorticosae) أَورِدَةُ رويش (الأَورِدَةُ الدُّوّارِيَّة)
salvatella vein الوَريدُ الخِنْصَرِيّ
short gastric veins الأَورِدَةُ المَعِدِيَّةُ القَصيرَة
sigmoid veins الأَورِدَةُ السِّينِيَّة
small cardiac vein الوَريدُ القَلْبِيُّ الصَّغير
small vein of heart الوَريدُ القَلْبِيُّ الصَّغير
spermatic vein الوَريدُ المَنَوِيّ
spinal veins الأَورِدَةُ النُّخاعِيَّة
spiral vein of modiolus الوَريدُ الحَلَزونِيُّ لِعِمادِ القَوقَعَة
splenic vein الوَريدُ الطِّحالِيّ
stellate veins of kidney الأَورِدَةُ النَّجْمِيَّةُ الكُلْوِيَّة
Stensen's veins (venae vorticosae) أَورِدَةُ ستينسين (الأَورِدَةُ الدُّوّارِيَّة)
sternocleidomastoid vein الوَريدُ القَصِّيُّ التَّرْقُوِيُّ الخُشّائِيّ
striate veins (venae thalamostriatae inferiores) الأَوْرِدَةُ المُخَطَّطِيَّة (الأَورِدَةُ المِهادِيَّةُ المُخَطَّطِيَّةُ السُّفْلِيَّة)
stylomastoid vein الوَريدُ الإِبْرِيُّ الخُشّائِيّ
subcalvian vein الوَريدُ تَحْتَ التَّرْقُوَة
subcardinal veins الوَرِيْدانِ تَحْتَ الرَّئيسِيّ [جنين]
subcostal vein الوَريدُ تَحْتَ الضِّلْع
subcutaneous veins of abdomen أَورِدَةُ البَطْنِ تَحْتَ الجِلْد
sublingual vein الوَريدُ تَحْتَ اللِّسان
sublobular veins الأَورِدَةُ تَحْتَ الفُصَيص
submental vein الوَريدُ تَحْتَ الذَّقَن
superfacial veins of inferior member الأَورِدَةُ السَّطْحِيَّةُ لِلطَّرَفِ السُّفْلِيّ
superficial circumflex iliac vein الوَريدُ المُنْعَطِفُ الحَرْقَفِيُّ السَّطْحِيّ
superficial dorsal vein of clitoris الوَريدُ السَّطْحِيُّ الظَّهْرانِيُّ لِلبَظْر
superficial dorsal veins of penis الأَورِدَةُ السَّطْحِيَّةُ الظَّهْرانِيَّةُ لِلقَضيب
superficial epigastric vein الوَريدُ الشُّرْسوفِيُّ السَّطْحِيّ
superficial middle cerebral vein الوَريدُ المُخِّيُّ المُتَوَسِّطُ السَّطْحِيّ
superficial temporal veins الأَورِدَةُ الصُّدْغِيَّةُ السَّطْحِيَّة
superficial vertebral veins الأَورِدَةُ الفِقْرِيَّةُ السَّطْحِيَّه
superior anastomotic vein الوَريدُ التَّفاغُرِيُّ العُلْوِيّ
superior cerebellar veins الأَورِدَةُ المُخَيخِيَّةُ العُلْوِيَّة
superior cerebral veins الأَورِدَةُ المُخِّيَّةُ العُلْوِيَّة
superior epigastric veins الأَورِدَةُ الشُّرْسوفِيَّةُ العُلْوِيَّة
superior gluteal veins الأَورِدَةُ الأَلْوِيَّةُ العُلْوِيَّة
superior hemorrhoidal veins الأَورِدَةُ الباسورِيَّةُ العُلْوِيَّة
superior labial vein الوَريدُ الشَّفَوِيُّ العُلْوِيّ
superior laryngeal vein الوَريدُ الحَنْجَرِيُّ العُلْوِيّ
superior mesenteric vein الوَريدُ المَساريقِيُّ العُلْوِيّ
superior ophthalmic vein الوَريدُ العَينِيُّ العُلْوِيّ
superior palpebral veins الأَورِدَةُ الجَفْنِيَّةُ العُلْوِيَّة
superior phrenic veins الأَورِدَةُ الحِجابِيَّةُ العُلْوِيَّة
superior rectal veins الأَورِدَةُ المُسْتَقيمِيَّةُ العُلْوِيَّة
superior thyroid vein الوَريدُ الدَّرَقِيُّ العُلْوِيّ
supracardinal veins الوَرِيْدانِ فَوقَ الرَّئيسِيّ [جنين]
supraorbital vein الوَريدُ فَوقَ الحَجاج
suprascapular vein الوَريدُ فَوقَ الكَتِف
supratrochlear veins الأَورِدَةُ فَوقَ البَكَرَة
temporal anterior diploic vein الوَريدُ الصُّدْغِيُّ الأَمامِيُّ خِلالَ اللَّوحَتَين
temporal posterior diploic vein الوَريدُ الصُّدْغِيُّ الخَلْفِيُّ خِلالَ اللَّوحَتَين
temporomandibular articular veins أَورِدَةُ المَفْصِلِ الفَكِّيِّ الصُّدْغِيّ
terminal vein الوَريدُ الانْتِهائِيّ

thalamostriate vein الوَرِيدُ المِهادِيُّ المُخَطَّطِيّ
thoracoacromial vein الوَرِيدُ الصَّدْرِيُّ الأَخْرَمِيّ
thoracoepigastric veins الأَورِدَةُ الصَّدْرِيَّةُ الشُّرْسوفِيَّة
trabecular veins الأَورِدَةُ التَّرْبيقِيَّه
tracheal veins الأَورِدَةُ الرُّغامِيَّة
transverse facial vein الوَرِيدُ الوَجْهِيُّ المُسْتَعْرِض
transverse vein of face الوَرِيدُ المُسْتَعْرِضُ للوَجْه
transverse veins of neck الأَورِدَةُ المُسْتَعْرِضَةُ للعُنُق
Trolard's vein (vena anastomotica superior) وَرِيدُ ترولار (الوَرِيدُ التَّفاغُرِيُّ العُلْوِيّ)
tympanic veins الأَوْرِدَةُ الطَّبْلِيَّة
ulnar cutaneous vein الوَرِيدُ الجِلْدِيُّ الزَّنْدِيّ
ulnar veins الأَورِدَةُ الزَّنْدِيَّة
umbilical vein الوَرِيدُ السُّرِّيّ
uterine veins الأَورِدَةُ الرَّحِمِيَّة
varicose vein وَرِيدٌ دَوالِيّ
vein of aqueduct of vestibule وَرِيدُ مَسالِ الدِّهْليز
vein of bulb of penis وَرِيدُ بَصَلَةِ القَضيب
vein of bulb of vestibule وَرِيدُ بَصَلَةِ الدِّهْليز
vein of canaliculus of cochlea وَرِيدُ القُنَيقاتِ القَوقَعِيَّة
vein of cochlear aqueduct وَرِيدُ المَسالِ القَوقَعِيّ
vein of cochlear canal وَرِيدُ القَناةِ القَوقَعِيَّة
vein of Marshall (vena obliqua atrii sinistri) وَرِيدُ مارشال (الوَرِيدُ المائِلُ للأُذَينِ الأَيسَر)
vein of pterygoid canal وَرِيدُ القَناةِ الجَناحِيَّة
vein of septum pellucidum وَرِيدُ الحاجِزِ الشَّفَّاف
vein of sylvian fossa (vena cerebri media superficialis) وَرِيدُ حُفْرَةِ سيلفيوس (الوَرِيدُ المُخِّيُّ السَّطْحِيُّ المُتَوسِّط)
veins of kidney الأَورِدَةُ الكُلْوِيَّة
veins of labyrinth الأَورِدَةُ التِّيهِيَّة
veins of Sappey (venae paraumbilicales) أَورِدَةُ سابى (الأَورِدَةُ حَولَ السُّرَّة)
veins of Thebesius (venae cordis minimae) أَورِدَةُ تيبيسيوس (الأَورِدَةُ القَلْبِيَّةُ الصُّغْرَى)
veins of Vieussens (venae cardiacae anteriores) أَورِدَةُ فيوسّانس (الأَورِدَةُ القَلْبِيَّةُ الأَمامِيَّة)
venae articulares TA الأَورِدَةُ المَفصَلِيَّة
ventricular veins of heart أَورِدَةُ البُطَينِ القَلْبِيّ
vertebral vein وَرِيدٌ فِقْرِيّ
vesalian vein (emissary vein) وَرِيدُ فيزاليوس (وَرِيدٌ مَشْبَرِيّ)
vesical veins الأَورِدَةُ المَثانِيَّة
vestibular veins الأَورِدَةُ الدِّهْليزِيَّه
vidian veins (venae canalis pterygoidei) أَورِدَةُ فيديوس (أَورِدَةُ القَناةِ الجَناحِيَّه)
vitelline veins الأَورِدَةُ المُحِّيَّة

veinlet **وُرَيد**

vela (sing. velum) **أَشْرِعَة** [ف: شِراع]

velamenta [sing. velamentum] **أَغْلِفَة** [ف: غلاف]

velamentous **غِلافِيّ**

velamentum **غِلاف**

velar **شِراعِيّ**

velementa **أَغْلِفَة**

velementa cerebri (meninges) أَغْلِفَةُ الدِّماغ (السَّحايا)

veliform **غِلافِيُّ الشَّكل**

vellus **زَغَب**

vellus hair شَعْرٌ زَغَبِيّ
vellus olivae زَغَبُ الزَّيتونَة

velopharyngeal **شِراعِيٌّ بُلْعومِيّ**

velopharyngeal portal (isthmus faucium) البابُ الشِّراعِيُّ البُلْعُومِيّ (بَرْزَخُ الحَلْق)
velopharyngeal sphincter المَصَرَّةُ الشِّراعِيَّةُ البُلْعومِيَّة

velum [pl. vela] **شِراع** [ج: أَشْرِعَة]

velum medullare anterius الشِّراعُ النُّخاعِيُّ الأَمامِيّ
velum medullare caudale الشِّراعُ النُّخاعِيُّ الذَّنَبِيّ
velum medullare inferius الشِّراعُ النُّخاعِيُّ السُّفْلِيّ
velum medullare posterius الشِّراعُ النُّخاعِيُّ الخَلْفِيّ
velum medullare rostralis TA الشِّراعُ النُّخاعِيُّ المِنْقارِيّ
velum medullare superius TA الشِّراعُ النُّخاعِيُّ العُلْوِيّ

velum palati, velum palatinum TA, velum pendulum palati شِراعُ الحَنَك؛ الحَفَّاف
velum semilunare الشِّراعُ الهِلاَلِيّ
velum transversum الشِّراعُ المُسْتَعْرِض
vena TA [pl. venae] **وريد** [ح: أَوْرِدَة]
vena anastomotica inferior TA الوَريدُ التَّفاغُرِيُّ السُّفْلِيّ (في الدماغ)
vena anastomotica superior TA الوريدُ التَّفاغُرِيُّ العُلْوِيّ (في الدماغ)
vena angularis TA الوَريدُ الزَّاوِيّ
vena anterior septi pellucidi TA الوَريدُ الأَمامِيُّ للحَاجِزِ الشَّفَّاف
vena appendicularis TA الوَريدُ الزَّائِدِيّ
vena aqueductus cochleae TA الوَريدُ المَسالِيُّ القَوقَعِيّ
vena aqueductus vestibuli TA الوَريدُ المَسالِيُّ الدِّهْليزِيّ
vena atrii medialis الوَريدُ الأُذَينِيُّ الإِنْسِيّ
vena atrii tateralis الوَريدُ الأُذَينِيُّ لوَحْشِيّ
vena auricularis posterior TA الوَريدُ الأُذُنِيُّ الخَلْفِيّ
vena axillaris TA الوَريدُ الإِبْطِيّ
vena azygos TA الوَريدُ الفَرْد
vena basalis TA الوَريدُ القاعِدِيّ
vena basilica TA الوَريدُ البازِلِيّ؛ البَاسِلِيق
vena bulbi penis TA وَريدُ بَصَلَةِ القَضيب
vena bulbi vestibuli TA وَريدُ بَصَلَةِ الدِّهْليز
vena canalis pterygoidei TA وَريدُ القَناةِ الجَناحِيَّة
vena cardiacae media الوَريدُ القَلْبِيُّ المُتَوَسِّط
vena cardiacae parva الوَريدُ القَلْبِيُّ القَصِير
vena cava inferior TA الوَريدُ الأَجْوَفُ السُّفْلِيّ
vena cava superior TA الوَريدُ الأَجْوَفُ العُلْوِيّ
vena caval foramen TA ثُقْبَةُ الوَريدِ الأَجْوَف
vena centralis glandulae suprarenalis TA الوَريدُ المَرْكَزِيُّ للغُدَّةِ الكُظْرِيَّة
vena centralis retinae TA الوَريدُ المَرْكَزِيُّ للشَّبَكِيَّة
vena cephalica accessoria TA الوَريدُ الكافلي الإِضافِيّ
vena cephalica TA الوَريدُ الكافلِيّ؛ القيفال
vena cerebri anterior الوريدُ المُخِّيُّ الأَمامِيّ
vena cerebri magna الوَريدُ المُخِّيُّ الكَبير
vena cerebri media الوَريدُ المُخِّيُّ المُتَوَسِّط
vena cerebri media profunda الوَريدُ المُخِّيُّ المُتَوَسِّطُ العَميق
vena cerebri media superficialis الوَريدُ المُخِّيُّ المُتَوَسِّطُ السَّطْحِيّ
vena cervicalis profunda TA الوَريدُ الرَّقَبِيُّ العَميق
vena chorioidea inferior TA الوَريدُ المَشِيْمَوِيُّ السُّفْلِيّ (في البطينات الدماغية)
vena choroidea superior TA الوَريدُ المَشِيْمَوِيُّ العُلْوِيّ (في البطينات الدماغية)
vena circumflexa iliaca profunda TA الوَريدُ المُنْعَطِفُ الحَرْقَفِيُّ العَميق
vena circumflexa iliaca superficialis TA الوَريدُ المُنْعَطِفُ الحَرْقَفِيُّ السَّطْحِيّ
vena circumflexa illium superficialis الوَريدُ المُنْعَطِفُ الحَرْقَفِيُّ السَّطْحِيّ
vena circumflexa superficialis ilium الوَريدُ المُنْعَطِفُ الحَرْقَفِيُّ السَّطْحِيّ
vena colica dextra TA الوَريدُ القُولُونِيُّ الأَيمَن
vena colica intermedia TA, vena colica media TA الوَريدُ القُولُونِيُّ المُتَوَسِّط
vena colica sinistra TA الوَريدُ القُولُونِيُّ الأَيسَر
vena comitans TA وَريدٌ مُرافِق
vena comitans nervi hypoglossi TA الوَريدُ المُرافِقُ للعَصَبِ تَحْتَ اللِّسان
vena cordis magna الوَريدُ القَلْبِيُّ الكَبِير
vena cordis media الوَريدُ القَلْبِيُّ المُتَوَسِّط
vena cordis parva الوَريدُ القَلْبِيُّ القَصِير
vena cutanea TA وَريدٌ جِلْدِيّ
vena cystica TA الوَريدُ المَرارِيّ
vena diploica frontalis TA الوَريدُ خِلاَلَ اللَّوحَتَين

للعَظْم الجَبْهِيّ

vena diploica occipitalis TA الوَرِيدُ خِلاَلَ اللَّوحَتَين للعَظْم القَذَالِيّ

vena diploica temporalis anterior TA الوَرِيدُ الأَمامِيُّ خِلاَلَ اللَّوحَتَين للعَظْم الصُّدْغِيّ

vena diploica temporalis posterior TA الوَرِيدُ الخَلْفِيُّ خِلاَلَ اللَّوحَتَين لعَظْم الصُّدْغِيّ

vena dorsalis clitoridis profunda الوَرِيدُ الظَّهْرَانِيُّ العَمِيقُ للبَظْر

vena dorsalis corporis callosi TA الوَرِيدُ الظَّهْرانِيُّ للجِسْم الثَّفَنِيّ

vena dorsalis penis profunda الوَرِيدُ الظَّهْرَانِيُّ العَمِيقُ للقَضِيب

vena dorsalis profunda clitoridis TA الوَرِيدُ الظَّهْرَانِيُّ العَمِيقُ للبَظْر

vena dorsalis profunda penis TA الوَرِيدُ الظَّهْرَانِيُّ العَمِيقُ للقَضِيب

vena emissaria condylaris TA الوَرِيدُ المَشْبَرِيُّ اللُّقْمِيّ

vena emissaria mastoidea TA الوَرِيدُ المَشْبَرِيُّ الخُشَّائِيّ

vena emissaria TA وَرِيدٌ مَشْبَرِيّ

vena emissaria occipitalis TA الوَرِيدُ المَشْبَرِيُّ القَذَالِيّ

vena emissaria parietalis TA الوَرِيدُ المَشْبَرِيُّ الجداريّ

vena epigastrica inferior TA الوَرِيدُ الخَثَلِيُّ السُّفْلِيّ

vena epigastrica superficialis TA الوَرِيدُ الخَثَلِيُّ السَّطْحِيّ

vena ethmoidalis anterior الوَرِيدُ الغِرْبالِيُّ الأَمامِيّ

vena ethmoidalis posterior الوَرِيدُ الغِرْبالِيُّ الخَلْفِيّ

vena facialis anterior الوَرِيدُ الوَجْهِيُّ الأَمامِيّ

vena facialis communis الوَرِيدُ الوَجْهِيُّ الأَصْلِيّ

vena facialis TA الوَرِيدُ الوَجْهِيّ

vena facialis posterior الوَرِيدُ الوَجْهِيُّ الخَلْفِيّ

vena faciei profunda الوَرِيدُ الوَجْهِيُّ العَمِيق

vena femoralis TA الوَرِيدُ الفَخِذِيّ

vena femoropoplitea الوَرِيدُ الفَخِذِيُّ المَأْبِضِيّ

vena gastrica dextra TA الوَرِيدُ المَعِدِيُّ الأَيمَن

vena gastrica sinistra TA الوَرِيدُ المَعِدِيُّ الأَيسَر

vena gastro-omentalis dextra TA الوَرِيدُ المَعِدِيُّ الثَّرْبِيّ الأيمن

vena gastro-omentalis sinistra TA الوَرِيدُ المَعِدِيُّ الثَّرْبِيّ الأَيسَر

vena gastroepiploica dextra الوَرِيدُ المَعِدِيُّ الثَّرْبِيُّ الأَيمَن

vena gastroepiploica sinistra الوَرِيدُ المَعِدِيُّ الثَّرْبِيُّ الأَيسَر

vena hemiazygos accessoria TA الوَرِيدُ رِدْفُ الفَرْدِ الإِضافِيّ

vena hemiazygos TA الوَرِيدُ رِدْفُ الفَرْد

vena ileocolica TA الوَرِيدُ اللَّفائِفِيُّ القُولُونِيّ

vena iliaca communis TA الوَرِيدُ الحَرْقَفِيُّ الأَصْلِيّ

vena iliaca externa TA الوَرِيدُ الحَرْقَفِيُّ الظَّاهِر

vena iliaca interna TA الوَرِيدُ الحَرْقَفِيُّ الغَائِر

vena iliolumbalis TA الوَرِيدُ الحَرْقَفِيُّ القَطَنِيّ

vena infeior vermis TA الوَرِيدُ السُّفْلِيُّ للدُّودَة

vena intercostalis superior dextra TA الوَرِيدُ الوَرْبِيُّ العُلْوِيُّ الأَيمَن

vena intercostalis superior sinistra TA الوَرِيدُ الوَرْبِيُّ العُلْوِيُّ الأَيسَر

vena intercostalis suprema TA الوَرِيدُ الوَرْبِيُّ الأَعْلَى

vena intermedia antebrachii TA الوَرِيدُ السَّاعِدِيُّ المُتَوَسِّط

vena intermedia basilica TA الوَرِيدُ البازِلِيُّ المُتَوَسِّط

vena intermedia cephalica TA الوَرِيدُ الكِفِلِيّ المُتَوَسِّط

vena intermedia cubitii TA الوَرِيدُ المِرْفَقِيُّ المُتَوَسِّط

vena jugularis anterior TA الوَرِيدُ الوِداجِيُّ الأَمامِيّ

vena jugularis externa TA الوَرِيدُ الوِداجِيُّ الظَّاهِر

vena jugularis interna TA الوَرِيدُ الوِداجِيُّ الغائِر

vena labialis superior TA الوَرِيدُ الشَّفَوِيُّ العُلْوِيّ

vena lacrimalis TA الوَرِيدُ الدَّمْعِيّ
vena laryngea inferior TA الوَرِيدُ الحَنْجَرِيُّ السُّفْلِيّ
vena laryngea superior TA الوَرِيدُ الحَنْجَرِيُّ العُلْوِيّ
vena lateralis atrii TA الوَرِيدُ الأُذَيْنِيُّ الوَحْشِيّ
vena lienalis الوَرِيدُ الطِّحالِيّ
vena lingualis TA الوَرِيدُ اللِّسانِيّ
vena lumbalis ascendens TA الوَرِيدُ القَطَنِيُّ الصَّاعِد
vena magna cerebri TA الوَرِيدُ المُخِّيُّ الكَبِير
vena mammaria interna الوَرِيدُ الثَّدْيِيُّ الغائِر
vena marginalis lateralis pedis TA الوَرِيدُ الهامِشِيُّ الوَحْشِيُّ للقَدَم
vena marginalis medialis pedis TA الوَرِيدُ الهامِشِيُّ الإِنْسِيُّ للقَدَم
vena media profunda cerebri TA الوَرِيدُ المُخِّيُّ المُتَوَسِّط العَمِيق
vena medialis atrii TA الوَرِيدُ الأُذَيْنِيُّ الإِنْسِيّ
vena mediana antebrachii الوَرِيدُ الساعديُّ النَّاصِف
vena mediana basilica الوَرِيدُ البازِلِيُّ النَّاصِف
vena mediana cephalica الوَرِيدُ الكافِلِيُّ النَّاصف
vena mediana colli الوَرِيدُ الرَّقَبِيُّ النَّاصِف
vena mediana cubiti الوَرِيدُ المِرْفَقِيُّ المُتَوَسِّط
vena mesenterica inferior TA الوَرِيدُ المَساريقِيُّ السُّفْلِيّ
vena mesenterica superior TA الوَرِيدُ المَساريقِيُّ العُلْوِيّ
vena nasofrontalis TA الوَرِيدُ الأَنْفِيُّ الجَبْهِيّ
vena obiqua atrii sinistri TA الوَرِيدُ الأُذَيْنِيُّ الأَيْسَرُ المائِل
vena oblique atrii sinistri [Marshalli] الوَرِيدُ الأُذَيْنِيُّ الأَيْسَرُ المائِلُ المَنْسُوبُ لمَارشال
vena occipitalis الوَرِيدُ القَذالِيّ
vena ophthalmica inferior TA الوَرِيدُ العَيْنِيُّ السُّفْلِيّ
vena ophthalmica superior TA الوَرِيدُ العَيْنِيُّ العُلْوِيّ
vena ophthalmomeningeae الوَرِيدُ العَيْنِيُّ السِّحائِيّ
vena ovarica الوَرِيدُ المَبِيضِيّ
vena ovarica dextra TA الوَرِيدُ المَبِيضِيُّ الأَيْمَن
vena ovarica sinistra TA الوَرِيدُ المَبِيضِيُّ الأَيْسَر
vena palatina externa TA الوَرِيدُ الحَنَكِيُّ الظَّاهِر
vena palatina TA الوَرِيدُ الحَنَكِيّ
vena petrosa TA الوَرِيدُ الصَّخْرِيّ
vena pontomesen cephalica anterior TA الوَرِيدُ الجِسْرِيُّ الدِّماغِيُّ الالمُتَوَسِّطِيُّ الأَمامِيّ
vena poplitea TA الوَرِيدُ المَأْبِضِيّ
vena portae hepatis TA الوَرِيدُ الكَبِدِيُّ البابِيّ
vena posterior corporis collosi TA الوَرِيدُ الخَلْفِيُّ للجِسْمِ الثَّفَنِيّ
vena posterior septic pellucidi TA الوَرِيدُ الخَلْفِيُّ للحاجِزِ الشَّفَّاف
vena posterior ventriculi sinistri cordis الوَرِيدُ الخَلْفِيُّ للبُطَينِ القَلْبِيِّ الأَيْسَر
vena precentralis cerebelli TA الوَرِيدُ المُخَيخِيُّ أَمامَ المَرْكَزِيّ
vena prepylorica TA الوَرِيدُ أَمامَ البَوَّاب
vena profunda faciei TA الوَرِيدُ الوَجْهِيُّ العَمِيق
vena profunda femoris TA الوَرِيدُ الفَخِذِيُّ العَمِيق
vena profunda linguae TA الوَرِيدُ اللِّسانِيُّ العَمِيق
vena pudenda interna TA الوَرِيدُ الفَرْجِيُّ الغائِر
vena pulmonalis dextra inferior TA الوَرِيدُ السُّفْلِيُّ للرِّئَةِ اليُمْنَى
vena pulmonalis dextra superior TA الوَرِيدُ العُلْوِيُّ للرِّئَةِ اليُمْنَى
vena pulmonalis inferior sinistra الوَرِيدُ السُّفْلِيُّ للرِّئَةِ اليُسْرَى
vena pulmonalis sinistra inferior TA الوَرِيدُ السُّفْلِيُّ للرِّئَةِ اليُسْرَى
vena pulmonalis sinistra superior TA الوَرِيدُ العُلْوِيُّ للرِّئَةِ اليُسْرَى
vena pulmonalis superior dextra الوَرِيدُ العُلْوِيُّ للرِّئَةِ اليُمْنَى
vena pulmonalis superior sinistra الوَرِيدُ العُلْوِيُّ للرِّئَةِ اليُسْرَى
vena rectalis superior TA الوَرِيدُ المُسْتَقِيمِيُّ العُلْوِيّ

vena retromandibularis TA الوَرِيدُ خَلْفَ الفَكِّ السُّفْلِيِّ

vena sacralis media, vena sacralis mediana TA الوَرِيدُ العَجُزِيُّ النَّاصِف

vena saphena accessoria TA الوَرِيدُ الصَّافِنُ الإضافِيّ

vena saphena magna TA الوَرِيدُ الصَّافِنُ الكَبِير

vena saphena parva TA الوَرِيدُ الصَّافِنُ القَصِير

vena scapularis dorsalis TA الوَرِيدُ لكَتِفِيُّ الظَّهْرانِيّ

vena septi pellucidi الوَرِيدُ الحاجِزِيُّ الشَّفّاف

vena spermatica الوَرِيدُ لمَنَوِيّ

vena spiralis modioli TA الوَرِيدُ العِمادِيُّ الحَلَزونِيّ

vena splenica TA الوَرِيدُ لطِّحالِيّ

vena sternocleidomastoidea TA الوَرِيدُ القَصِّيُّ التَّرْقُوِيُّ الخُشّائِيّ

vena striata الوَرِيدُ المُخَطَّطِيّ

vena stylomastoidea TA الوَرِيدُ الإِبْرِيُّ الخُشّائِيّ

vena subclavia TA الوَرِيدُ تَحْتَ التَّرْقُوَة

vena subcostalis TA الوَرِيدُ تَحْتَ الضِّلْع

vena sublingualis TA الوَرِيدُ تَحْتَ اللِّسانِ

vena sublobularis TA الوَرِيدُ تَحْتَ الفَصِّ

vena submentalis TA الوَرِيدُ تَحْتَ الذَّقَن

vena superficialis TA الوَرِيدُ السَّطْحِيّ

vena superior vermis TA الوَرِيدُ العُلْوِيُّ للدُّودَة

vena supraorbitalis TA الوَرِيدُ فَوقَ الحَجاج

vena suprarenalis dextra TA الوَرِيدُ الكُظْرِيُّ الأَيمَن

vena suprarenalis sinistra TA الوَرِيدُ الكُظْرِيُّ الأَيسَر

vena suprascapularis TA الوَرِيدُ فَوقَ الكَتِف

vena temporalis media TA الوَرِيدُ الصُّدْغِيُّ المُتَوَسِّط

vena testicularis الوَرِيدُ الخُصْوِيّ

vena testicularis dextra TA الوَرِيدُ الخُصْوِيُّ الأَيمَن

vena testicularis sinistra TA الوَرِيدُ الخُصْوِيُّ الأَيسَر

vena thalamostriata superior TA الوَرِيدُ المِهادِيُّ المُخَطَّطِيُّ العُلْوِيُّ

vena thoracalis lateralis الوَرِيدُ الصَّدْرِيُّ الوَحْشِيّ

vena thoraco-acromialis TA الوَرِيدُ الصَّدْرِيُّ الأَخْرَمِيّ

vena transversa scapulae الوَرِيدُ الكَتِفِيُّ المُسْتَعْرِض

vena umbilicalis الوَرِيدُ السُّرِّيّ

vena umbilicalis sinistra TA الوَرِيدُ السُّرِّيُّ الأَيسَر

vena unci TA الوَرِيدُ المِعْقَفِيّ

vena vermis inferior الوَرِيدُ الدُّودِيُّ السُّفْلِيّ

vena vermis superior الوَرِيدُ الدُّودِيُّ العُلْوِيّ

vena vertebralis accessoria TA الوَرِيدُ الفِقْرِيُّ الإضافِيّ

vena vertebralis anterior TA الوَرِيدُ الفِقْرِيُّ الأَمامِيّ

vena vertebralis TA الوَرِيدُ الفِقْرِيّ

vena-caval وَرِيدِيٌّ أَجْوَفِيّ

venae [sing. vena] **أَوْرِدَة** [ف: وريد]

venae anteriores cerebri TA الأَورِدَةُ المُخِّيَّةُ الأَمامِيَّة

venae arciformes renis, venae arcuatae renis TA الأَورِدَةُ المُقَوَّسَةُ الكُلْوِيَّة

venae articulares TA الأَورِدَةُ المَفْصِلِيَّة

venae articulares mandibulae الأَورِدَةُ المَفْصِلِيَّةُ الفَكِّ شُفْلِيَّة

venae articulares temporomandibulae الأَورِدَةُ المَفْصِلِيَّةُ الفَكِّيَّةُ الصُّدْغِيَّة

venae atriales cordis TA الأَورِدَةُ الأُذَيْنِيَّةُ القَلْبِيَّة

venae atrioventriculares cordis TA الأَورِدَةُ الأُذَيْنِيَّةُ البُطَيْنِيَّةُ القَلْبِيَّة

venae auriculares anteriores TA الأَورِدَةُ الأُذُنِيَّةُ الأَمامِيَّة

venae basivertebrales TA الأَورِدَةُ القاعِدِيَّةُ الفِقْرِيَّة

venae brachiales TA الأَورِدَةُ العَضُدِيَّة

venae bronchiales anteriores الأَورِدَةُ القَصَبِيَّةُ الأَمامِيَّة

venae bronchiales posteriores الأَورِدَةُ القَصَبِيَّةُ الخَلْفِيَّة

venae cardiacae anteriores الأَورِدَةُ القَلْبِيَّةُ الأَمامِيَّة

venae cardiacae magna الأَورِدَةُ القَلْبِيَّةُ الكَبِيرَة

venae cardiacae minimae TA الأَورِدَةُ القَلْبِيَّةُ الصَّغِيرَة

venae cavae الوَرِيدانِ الأَجْوَفان

venae cavernosae penis TA الأَورِدَةُ الكَهْفِيَّةُ للقَضِيب

venae centrales hepatis TA الأوردَةُ المَرْكَزِيَّةُ للكَبِد
venae cerebelli inferiores الأوردَةُ المُخَيخِيَّةُ السُّفْلِيَّة
venae cerebelli TA الأوردةُ المُخَيخِيَّة
venae cerebelli superiores الأوردَةُ المُخَيخِيَّةُ العُلْوِيَّة
venae cerebri anteriores الأوردَةُ المُخِّيَّةُ الأمامِيَّة
venae cerebri inferiores الأوردَةُ المُخِّيَّةُ السُّفْلِيَّة
venae cerebri internae الأوردَةُ المُخِّيَّةُ الغائِرَة
venae cerebri TA الأوردَةُ المُخِّيَّة
venae cerebri superiores الأوردَةُ المُخِّيَّةُ العُلْوِيَّة
venae ciliares anteriores الأوردَةُ الهَدَبِيَّةُ الأمامِيَّة
venae ciliares TA الأوردَةُ الهَدَبِيَّة
venae ciliares posteriores الأوردَةُ الهَدَبِيَّةُ الخَلْفِيَّة
venae circumflexae femoris laterales الأوردَةُ المُنْعَطِفَةُ الفَخِذِيَّةُ الوَحْشِيَّة
venae circumflexae femoris mediales الأوردَةُ المُنْعَطِفَةُ الفَخِذِيَّةُ الإنْسِيَّة
venae circumflexae laterales femoris TA الأوردَةُ المُنْعَطِفَةُ الفَخِذِيَّةُ الوَحْشِيَّة
venae circumflexae mediales femoris TA الأوردَةُ المُنْعَطِفَةُ الفَخِذِيَّةُ الإنْسِيَّة
venae comitantes arteriae femoralis الأوردَةُ المُرافِقَةُ للشَّرايينِ الفَخِذِيَّة
venae conjunctivales anteriores الأوردَةُ المُلْتَحِمِيَّةُ الأمامِيَّة
venae conjunctivales TA الأوردَةُ المُلْتَحِمِيَّة
venae conjunctivales posteriores الأوردَةُ المُلْتَحِمِيَّةُ الخَلْفِيَّة
venae cordis anteriores الأوردَةُ القَلْبِيَّةُ الأمامِيَّة
venae cordis minimae الأوردَةُ القَلْبِيَّةُ الصَّغيرَة
venae cordis TA الأوردَةُ القَلْبِيَّة
venae costoaxillares الأوردَةُ الضِّلْعِيَّةُ الإبْطِيَّة
venae digitales communes pedis الأوردَةُ الأصْلِيَّةُ لأصابِعِ القَدَم
venae digitales dorsales pedis TA الأوردَةُ الظَّهْرانِيَّةُ لأصابِعِ القَدَم
venae digitales palmares TA الأوردَةُ الرَّاحِيَّةُ لأصابِعِ اليَد
venae digitales pedis dorsales الأوردَةُ الظَّهْرانِيَّةُ لأصابِعِ القَدَم
venae digitales plantares TA الأوردَةُ الأخْمَصِيَّةُ لأصابِعِ القَدَم
venae digitales volares communes الأوردَةُ الرَّاحِيَّةُ الأصْلِيَّةُ لأصابِعِ اليَد
venae digitales volares propriae الأوردَةُ الرَّاحِيَّةُ المَخْصوصَةُ لأصابِعِ اليَد
venae diploicae TA أوردَةُ خِلالَ اللَّوحَتَين
venae dorsales clitoridis superficiales الأوْرِدَةُ السَّطْحِيَّةُ الظَّهْرانِيَّةُ للبَظْر
venae dorsales linguae TA الأوْرِدَةُ الظَّهْرانِيَّةُ للِّسان
venae dorsales superficiales clitoridis TA الأوردَةُ السَّطْحِيَّةُ الظَّهْرانِيَّةُ للبَظْر
venae dorslaes penis subcutaneae الأوردَةُ تَحْتَ الجِلْدِيَّةُ الظَّهْرانِيَّةُ للقَضيب
venae epigastricae superiores TA الأوردَةُ الشُّرْسوفِيَّةُ العُلْوِيَّة
venae episclerales TA الأوردَةُ حَولَ الصُّلْبَة
venae esophageae, venae esophageales TA الأوردَةُ المَريئِيَّة
venae ethmoidales TA الأوردَةُ الغِرْبالِيَّة
venae fibulares TA الأوردَةُ الشَّظَوِيَّة
venae frontales الأوردَةُ الجَبْهِيَّة
venae gastricae breves TA الأوردَةُ المَعِدِيَّةُ القَصيرَة
venae genus (venae geniculares TA) الأوردَةُ الرُّكَبِيَّة
venae gluteae inferiores TA الأوردَةُ الأَلَوِيَّةُ السُّفْلِيَّة
venae gluteae superiores TA الأوردَةُ الأَلَوِيَّةُ العُلْوِيَّة
venae hemispherii cerebelli inferiores الأوردَةُ السُّفْلِيَّةُ لِنِصْفِ كُرَةِ المُخَيخ
venae hemispherii cerebelli superiores لأوردَةُ العُلْوِيَّةُ لِنِصْفِ كُرَةِ المُخَيخ
venae hepaticae dextrae TA الأوردَةُ الكَبِدِيَّةُ اليُمْنَى
venae hepaticae intermediae TA, venae hepaticae

mediae الأوردَةُ الكَبِدِيَّةُ المُتَوَسِّطَة
venae hepaticae TA الأوردَةُ الكَبِدِيَّة
venae hepaticae sinistrae TA الأوردَةُ الكَبِدِيَّةُ اليُسْرَى
venae ileales TA الأوردَةُ اللَّفائِفِيَّة
venae inferiores cerebri TA أوردَةُ المُخِّ السُّفْلِيَّة
venae inferiores hemispherii cerebelli TA الوَرِيدُ السُّفْلِيُّ لِنِصْفِ كُرَةِ المُخَيخ
venae insulares TA الأوردَةُ الجَزيرِيَّة
venae intercapitales الأوردَةُ بَينَ الرُّؤوس
venae intercapitulares manus TA الأوردَةُ بَينَ الرُّؤوسِ في اليَد
venae intercapitulares pedis الأوردَةُ بَينَ الرُّؤوسِ في القَدَم
venae intercostales الأوردَةُ الوَرْبِيَّة
venae intercostales anteriores TA الأوردَةُ الوَرْبِيَّةُ الأمامِيَّة
venae intercostales posteriores TA الأوردَةُ الوَرْبِيَّةُ الخَلْفِيَّة
venae interlobares renis TA الأوردَةُ بَينَ الفُصوصِ الكُلْوِيَّة
venae interlobulares hepatis TA الأوردَةُ بَينَ الفُصَيصاتِ الكَبِدِيَّة
venae interlobulares renis TA الأوردَةُ بَينَ الفُصَيصاتِ الكُلْوِيَّة
venae internae cerebri TA الأوردَةُ المُخِّيَّةُ الغائِرَة
venae intervertebrales TA الأوردَةُ بَينَ الفَقارِيَّة
venae intestinales الأوردَةُ المِعَوِيَّة
venae jejunales et ilei الأوردَةُ الصَّائِمِيَّةُ واللَّفائِفِيَّة
venae jejunales TA الأوردَةُ الصَّائِمِيَّة
venae labiales anteriores TA الأوردَةُ الشُّفْرِيَّةُ الأمامِيَّة
venae labiales inferiores TA الأوردَةُ الشَّفَوِيَّةُ السُّفْلِيَّة
venae labiales posteriores TA الأوردَةُ الشُّفْرِيَّةُ الخَلْفِيَّة
venae labyrinthinae TA الأوردَةُ التِّيهِيَّة
venae lumbales TA الأوردَةُ القَطَنِيَّة
venae massetericae أوردَةُ العَضَلَةِ المَاضِغَة
venae maxillares TA أوردَةُ الفَكِّ العُلْوِيّ
venae mediae superficiales cerebri TA الأوردَةُ المُخِّيَّةُ السَّطحِيَّةُ المُتَوَسِّطَه
venae mediastinales anteriores الأوردَةُ المَنْصِفِيَّةُ الأمامِيَّه
venae mediastinales TA الأوردَةُ المَنْصِفِيَّة
venae medullae oblongatae TA الأوردَةُ البَصَلِيَّة
venae meningeae mediae TA الأوردَةُ السِّحائِيَّةُ المُتَوَسِّطَة
venae meningeae TA الأوردَةُ السِّحائِيَّة
venae metacarpales dorsales TA الأوردَةُ السِّنْعِيَّةُ الظَّهْرانِيَّة
venae metacarpales palmares TA, venae metacarpeae volares الأوردَةُ السِّنْعِيَّةُ الرَّاحِيَّة
venae metatarsales dorsales TA الأوردَةُ المِشْطِيَّةُ الظَّهْرانِيَّة
venae metatarsales plantares TA الأوردَةُ المِشْطِيَّةُ الأخْمَصِيَّة
venae musculares الأوردَةُ العَضَلِيَّة
venae musculophrenicae TA الأوردَةُ العَضَلِيَّةُ الحِجابِيَّة
venae nasales externae TA الأوردَةُ الأنْفِيَّةُ الظَّاهِرَة
venae nuclei caudati وَرِيدُ النَّواة المُذَنَّبَة
venae obturatoriae TA الأوردَةُ المُسَدَّة
venae oesophageales TA الأوردَةُ المَرِيئِيَّة
venae palpebrales inferiores TA الأوردَةُ الجَفْنِيَّةُ السُّفْلِيَّة
venae palpebrales TA الأوردَةُ الجَفْنِيَّة
venae palpebrales superiores TA الأوردَةُ الجَفْنِيَّةُ العُلْوِيَّة
venae pancreaticae TA الأوردَةُ البَنْكِرْياسِيَّة
venae pancreaticoduodenales TA الأوردَةُ البنكرياسيَّةُ الاثْناعَشَرِيَّة
venae paraumbilicales TA الأوردَةُ المُجاوِرَةُ للسُّرَّة
venae parietales TA الأوردَةُ الجِدارِيَّة

venae parotideae anteriores الأوْرِدَةُ النَّكَفِيَّةُ الأمَامِيَّة
venae parotideae TA الأوردَةُ النَّكَفِيَّة
venae parotideae posteriores الأوْرِدَةُ النَّكَفِيَّةُ الخَلْفِيَّة
venae pectorales TA الأوردَةُ الصَّدْرِيَّة
venae pedunculares TA الأوردَةُ السُّوَيقِيَّة
venae perforantes femoris الأوردَةُ الثَّاقِبَةُ الفَخِذِيَّة
venae perforantes TA الأوردَةُ الثَّاقِبَة
venae pericardiacae الأوردَةُ التَّامورِيَّة
venae pericardiacophrenicae TA الأوردَةُ التَّامورِيَّةُ الحِجابِيَّة
venae pericardiales TA الأوردَةُ التَّامورِيَّة
venae peroneae الأوردَةُ الشَّظَوِيَّة
venae pharyngeae, venae pharyngeales TA الأوردَةُ البُلْعومِيَّة
venae phrenicae inferiores TA الأوردَةُ الحِجابِيَّةُ السُّفْلِيَّة
venae phrenicae superiores TA الأوردَةُ الحِجابِيَّةُ العُلْوِيَّة
venae pontis TA الأوردَةُ الجِسْرِيَّة
venae prefrontales TA الأوردَةُ أمامَ الجَبْهَة
venae profundae cerebri TA الأوردَةُ المُخِّيَّةُ العَميقَة
venae profundae clitoridis TA الأوردَةُ البَظْرِيَّةُ العَميقَة
venae profundae membri inferioris TA الأوردَةُ العَميقَةُ للأطْرافِ السُّفْلِيَّة
venae profundae membri superioris TA الأوردَةُ العَميقَةُ للأطْرافِ العُلْوِيَّة
venae profundae TA الأوردَةُ العَميقَة
venae profundae penis TA الأوردَةُ العَميقَةُ للقَضيب
venae pudendae externae TA الأوردَةُ الفَرْجِيَّةُ الظَّاهِرَة
venae pulmonales dextrae TA أوردَةُ الرِّئَةِ اليُمْنَى
venae pulmonales TA الأوردَةُ الرِّئَوِيَّة
venae pulmonales sinistrae TA أوردَةُ الرِّئَةِ اليُسْرَى
venae radiales TA الأوردَةُ الكُعْبُرِيَّة
venae rectales inferiores TA الأوردَةُ المُسْتَقيمِيَّةُ السُّفْلِيَّة
venae rectales mediae TA الأوردَةُ المُسْتَقيمِيَّةُ المُتَوَسِّطَة
venae renales TA, venae renis TA الأوردَةُ الكُلْوِيَّة
venae sacrales laterales TA الأوردَةُ العَجُزِيَّةُ الوَحْشِيَّة
venae scrotales anteriores TA الأوردَةُ الصَّفَنِيَّةُ الأمامِيَّة
venae scrotales posteriores TA الأوردَةُ الصَّفَنِيَّةُ الخَلْفِيَّة
venae sigmoideae TA الأوردَةُ السِّينِيَّة
venae spinales anteriores TA الأوردَةُ النُّخاعِيَّةُ الأمامِيَّة
venae spinales externae anteriores الأوردَةُ النُّخاعِيَّةُ الظَّاهِرَةُ الأمامِيَّة
venae spinales externae posteriores الأوردَةُ النُّخاعِيَّةُ الظَّاهِرَةُ الخَلْفِيَّة
venae spinales internae الأوردَةُ النُّخاعِيَّةُ الغائِرَة
venae spinales posteriores TA الأوردَةُ النُّخاعِيَّةُ الخَلْفِيَّة
venae stellatae renis الأوردَةُ النَّجْمِيَّةُ الكُلْوِيَّة
venae subcutaneae abdominis TA الأوردَةُ تَحْتَ الجِلْدِيَّةِ البَطْنِيَّة
venae superficiales cerebri TA الأوردَةُ المُخِّيَّةُ السَّطْحِيَّة
venae superficiales membri inferioris TA الأوردَةُ السَّطْحِيَّةُ للطَّرَفَينِ العُلْوِيَّين
venae superficiales membri superioris TA الأوردَةُ السَّطْحِيَّةُ للطَّرَفَينِ السُّفْلِيَّين
venae superiores cerebri TA الأوردَةُ المُخِّيَّةُ العُلْوِيَّة
venae superiores hemispheri cerebelli TA الأوردَةُ العُلْوِيَّةُ لِنِصْفِ كُرَةِ المُخَيخ
venae suprarenales الأوْرِدَةُ الكُظْرِيَّة
venae supratrochleares TA الأوردَةُ فَوقَ البَكَرَة
venae temporales profundae TA الأوردَةُ الصُّدْغِيَّةُ العَميقَة

venae temporales superficiales TA الأوردَةُ الصُّدْغِيَّةُ السَّطْحِيَّة
venae thalamostriatae inferiores TA الأوردَةُ المِهادِيَّةُ المُخَطَّطِيَّةُ السُّفْلِيَّة
venae thoracicae internae TA الأوردَةُ الصَّدْرِيَّةُ الغائِرَة
venae thymicae TA الأوردَةُ التُّوتِيَّة
venae thyroideae inferiores TA الأوردَةُ الدَّرَقِيَّةُ السُّفْلِيَّة
venae thyroideae mediae TA الأوردَةُ الدَّرَقِيَّةُ المُتَوَسِّطَة
venae tracheales AN الأوردَةُ الرُّغامِيَّة
venae transversae cervicis TA الأوردَةُ الرَّقَبِيَّةُ المُسْتَعْرِضَة
venae transversae colli الأوردَةُ الرَّقَبِيَّةُ المُسْتَعْرِضَة
venae transversae facialies TA الأوردَةُ الوَجْهِيَّةُ المُسْتَعْرِضَة
venae transversae faciei TA الأوردَةُ الوَجْهِيَّةُ المُسْتَعْرِضَة
venae trunci encephalici TA أوردَةُ جَذْعِ الدِّماغ
venae tympanicae TA الأوردَةُ الطَّبْلِيَّة
venae ulnares TA الأوردَةُ الزَّنْدِيَّة
venae uterinae TA الأوردَةُ الرَّحِمِيَّة
venae vasorum الأوردَةُ الوِعائِيَّة
venae vesicales TA الأوردَةُ المَثانِيَّة
venae vestibulares TA الأوردَةُ الدِّهْليزِيَّة
venae vorticosae TA الأوردَةُ الدُّوّارِيَّة

venate **ذو أوردَة**

venation **تَوَزُّع الأوردَة**

venectasia **دَوالِيَّة؛ تَوَسُّعُ الوَريد**

veniplex **ضَفيرَةٌ وَريدِيَّة**

venipuncture **بَزْلُ الوَريد**

veno- سابقة بمعنى **الوَرِيْد**

venoatrial, venoauricular **أجْوَفِيٌّ أُذَيْنِيّ**

venous **وَريدِيّ**

venous angle زاوِيَةٌ وَريدِيَّة
venous grooves الأثْلامُ الوَريدِيَّة
venous hum هَمْهَمَةٌ وَريدِيَّة
venous lake بُحَيرَةٌ وَريدِيَّة
venous ligament of liver الرِّباطُ الوَرِيْدِيُّ الكَبِدِيّ
venous network شَبَكَةٌ وَريدِيَّة
venous plexus الضَّفيرَةُ الوَريدِيَّة
venous plexus hemorrhoidal الضَّفيرَةُ الوَريدِيَّةُ المُسْتَقيمِيَّة
venous plexus of foramen ovale الضَّفيرَةُ الوَريدِيَّةُ للثُّقْبَةِ البَيْضَوِيَّة
venous plexus of hypoglossal canal الضَّفيرَةُ الوَريدِيَّةُ لنَفَقِ العَضَلَةِ تَحْتَ اللِّسانِ
venous sulci الأثْلامُ الوَريدِيَّة
venous tree الشَّجَرَةُ الوَريدِيَّة

venter TA [pl. ventres] **بَطْن** [ج: بُطون]

venter anterior musculi digastrici TA البَطْنُ الأمامِيُّ للعَضَلَةِ ذاتِ البَطْنَيْن
venter frontalis musculi occipitofrontalis TA البَطْنُ الجَبْهِيُّ للعَضَلَةِ القَذالِيَّةِ الجَبْهِيَّة
venter ilii بَطْنُ الحَرْقَفَة
venter inferior musculi omohyoidei TA البَطْنُ السُّفْلِيُّ للعَضَلَةِ الكَتِفِيَّةِ اللّامِيَّة
venter musculi TA بَطْنُ العَضَلَة
venter occipitalis musculi occipitofrontalis TA البَطْنُ القَذالِيُّ للعَضَلَةِ القَذالِيَّةِ الجَبْهِيَّة
venter posterior musculi digastrici TA البَطْنُ الخَلْفِيُّ لعَضَلَةِ ذاتِ البَطْنَين
venter superior musculi omohyoidei TA البَطْنُ العُلْوِيُّ للعَضَلَةِ الكَتِفِيَّةِ اللّامِيَّة

ventrad **باتِّجاهِ البَطْن**

ventral **1. بَطْنِيّ 2. بَطْنانِيّ**

ventral aspect مَنْظَرٌ بَطْنانِيّ
ventral mesentery المَساريقُ البَطْنانِيَّة
ventral nucleus of thalamus النَّواةُ المِهادِيَّةُ البَطْنانِيَّة
ventral nucleus of trapezoid body النَّواةُ البَطْنانِيَّةُ للجِسْمِ المُنْحَرِف

ventral plate الصَّفيحَةُ البَطْنانِيَّة

ventral surface السَّطْحُ البَطْنانِيّ

ventralis TA بَطْنِيّ

ventralward بِاتِّجاهِ البَطْن

ventri- سابقة بمعنى البَطْن

ventricle بُطَين

ventricle of Arantius (fossa rhomboidea) بُطَينُ أرانتيوس (الحُفْرَةُ المُعَيَّنِيَّة)

ventricle of cord (canalis centralis medullae spinalis) البُطَينُ الحَبْلِيّ (القَناةُ المَرْكَزِيَّةُ لِلنُّخاع)

ventricle of heart بُطَينٌ قَلْبِيّ

ventricle of larynx بُطَينُ الحَنْجَرَة

ventricle of Sylvius (cavitas septi pellucidi) بُطَينُ سيلفيوس (جَوفُ الحاجِزِ الشَّفَّاف)

ventricornu (cornu anterius medullae spinalis) القَرْنُ البَطْنانِيّ

ventricornual متعلق بالقَرْنِ البَطْنانِيّ

ventricular بُطَينِيّ

ventricular aqueduct (aqueductus cerebri TA) مَسالُ البُطَين (المَسالُ الدِّماغِيّ)

ventricular fold (plica vestibularis) الطَّيَّةُ البُطَينِيَّة (الثَّنْيَةُ الدِّهْلِيزِيَّة)



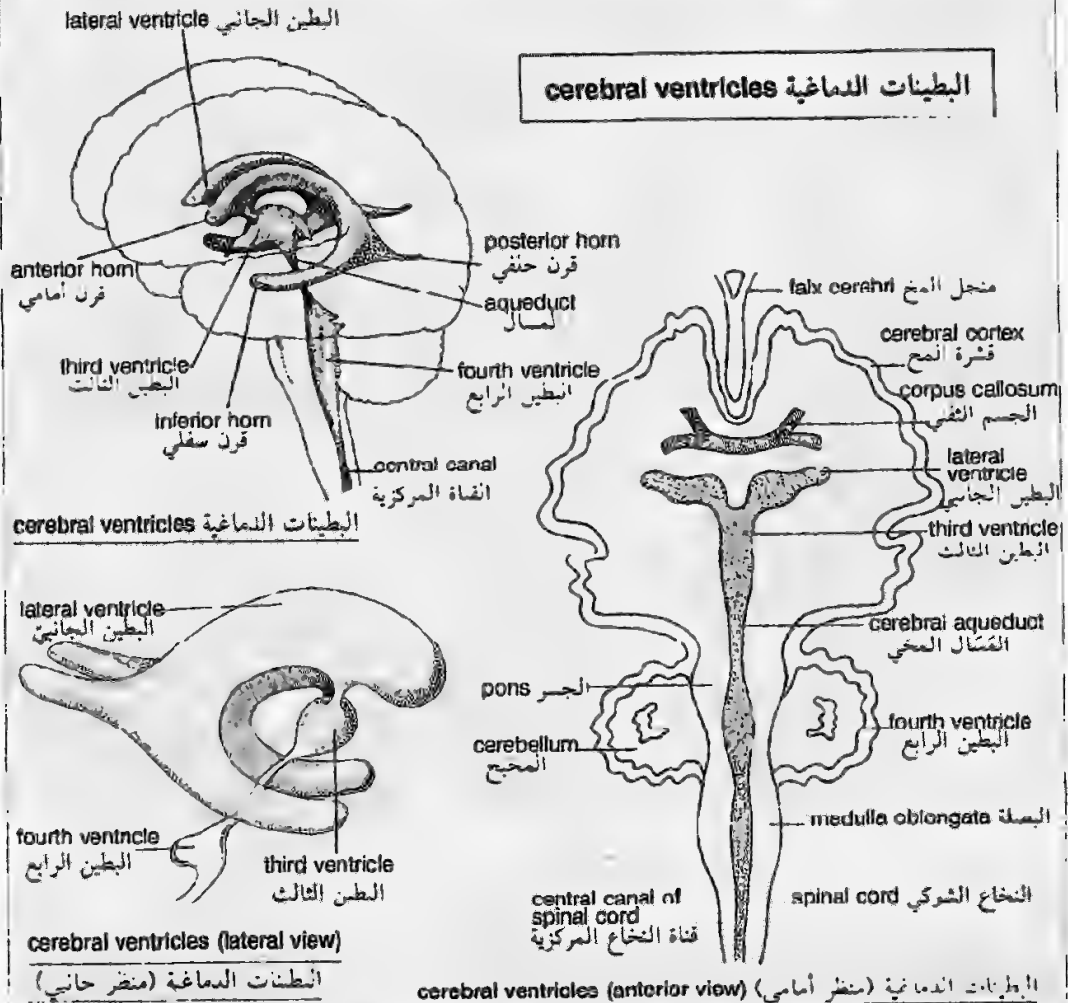

ventricular groove (sulcus interventricularis) التَّلَمُ البُطَينيّ (التَّلَمُ بينَ البُطَينَين)

ventricular ligament of larynx (ligamentum vestibulare) الرِّباطُ البُطَينيُّ للحَنْجَرَة (الرِّباطُ الدِّهليزيّ)

ventricular loop عُروَةٌ بُطَينيَّة

ventriculi [sing. ventriculus] **بُطَينات** [ف: بُطَين]

ventriculoarterial **بُطَينيٌّ شِرْيانيّ**

ventriculoatrial **بُطَينيٌّ أُذَينيّ**

ventriculogram **صُورَةُ البُطَينات**

ventriculojugular **بُطَينيٌّ وِداجيّ**

ventriculonector (bundle of His) **الوَصْلَةُ البُطَينيَّة** (حُزْمَةُ هيس)

ventriculosubarachnoid **بُطَينيٌّ تَحْتَ العَنْكَبوتيّ**

ventriculovenous **بُطَينيٌّ وَريديّ**

ventriculus TA [pl. ventriculi] **بُطَين** [ج: بُطَينات]

ventriculus cerebri البُطَينُ المُخِّيّ

ventriculus cordis TA البُطَينُ القَلْبِيّ

ventriculus dexter cerebri البُطَينُ المُخِّيُّ الأَيمَن

ventriculus dexter cordis TA البُطَينُ القَلْبِيُّ الأَيمَن

ventriculus laryngis TA البُطَينُ الحَنْجَرِيّ

ventriculus lateralis cerebri TA البُطَينُ المُخِّيُّ الجانِبِيّ

ventriculus quartus cerebri TA البُطَينُ المُخِّيُّ الرَّابِع

ventriculus sinister cerebri TA البُطَينُ المُخِّيُّ الأَيسَر

ventriculus sinister cordis TA البُطَينُ القَلْبِيُّ الأَيسَر

ventriculus terminalis medullae spinalis TA البُطَينُ النُّخاعِيُّ الانْتِهائِيّ

ventriculus tertius cerebri TA البُطَينُ المُخِّيُّ الثَّالِث

ventricumbent (prone) **مَكْبوب**

ventriduct **يَجُرُّ بِاتِّجاهِ البَطْن**

ventriduction **جَرٌّ بِاتِّجاهِ البَطْن**

ventrimesal متعلق **بالنَّاصِفِ البَطْنِيّ**

ventrimeson **النَّاصِفُ البَطْنِيّ**

ventro- سابقة بمعنى **البَطْن**

ventrodorsad **باتِّجاهٍ بَطْنِيٍّ ظَهْرانِيّ**

ventrodorsal **بَطْنِيٌّ ظَهْرانِيّ**

ventroinguinal **بَطْنِيٌّ أُرْبِيّ**

ventrolateral **1. بَطْنِيٌّ وَحْشِيّ؛ بَطْنانِيٌّ وَحْشِيّ 2. بَطْنِيٌّ جانِبِيّ**

ventrolateral mass الكُتْلَةُ البَطْنِيَّةُ الوَحْشِيَّة

ventrolateral plate (basal lamina) الصَّفيحَةُ البَطْنانِيَّةُ الوَحْشِيَّة (الصَّفيحَةُ القاعِدِيَّة)

ventromedial **بَطْنِيٌّ إنْسِيّ؛ بَطْنانِيٌّ إنْسِيّ**

ventromedial nucleus of hypothalamus النَّواةُ الوِطائِيَّةُ البَطْنانِيَّةُ الإنْسِيَّة

ventromedian **بَطْنِيٌّ ناصِف**

ventroposterior **بَطْنِيٌّ خَلْفِيّ**

ventrose **أَكْرَش**

venula TA [pl. venulae] **وُرَيْد** [ج: وُرَيْدات]

venula macularis inferior TA الوُرَيْدُ البُقْعِيُّ السُّفْلِيّ

venula macularis superior TA الوُرَيْدُ البُقْعِيُّ العُلْوِيّ

venula medialis retinae TA الوُرَيْدُ المُتَوَسِّطُ للشَّبَكِيَّة

venula nasalis retinae inferior TA الوُرَيْدُ الأَنْفِيُّ السُّفْلِيُّ للشَّبَكِيَّة

venula nasalis retinae superior TA الوُرَيْدُ الأَنْفِيُّ العُلْوِيُّ للشَّبَكِيَّة

venula retinae medialis الوُرَيْدُ الإنْسِيُّ للشَّبَكِيَّة

venula temporalis retinae inferior TA الوُرَيْدُ الصُّدْغِيُّ السُّفْلِيُّ للشَّبَكِيَّة

venula temporalis retinae superior TA الوُرَيْدُ الصُّدْغِيُّ العُلْوِيُّ للشَّبَكِيَّة

venulae [sing. venula] **وُرَيْدات** [ف: وُرَيْد]

venulae rectae renis TA الوُرَيْداتُ المُسْتَقيمِيَّةُ الكُلْوِيَّة

venulae stellatae renis TA الوُرَيْداتُ النَّجْمِيَّةُ الكُلْوِيَّة

venular, venulous **وُرَيْدِيّ**

Verga's lacrimal groove **تَلَمُ فيرْغا الدَّمْعِيّ**

Verga's ventricle (sixth ventricle) **بُطَينُ فيرْغا** (البُطَينُ السَّادِس)

vergence **تَجانُح**

vermal **دُودِيّ**

vermetoid **دُودِيُّ الشَّكْل**

vermian 1. متعلق **بالدُّودَةِ المُخَيخِيَّة** 2. دودِيّ

vermicular دودِيّ

vermicular appendage (appendix vermiformis) الزَّائِدَةُ الدُّودِيَّة

vermicule 1. دُودِيُّ الشَّكْل 2. دُودَة

vermiculose, vermiculr, vermiform دُودِيُّ الشَّكْلِ

vermiform appendix الزَّائِدَةُ الدُّودِيَّة

vermiform artery (arteria appendicularis TA) الشِّرْيانُ الزَّائِدِيّ

vermiform lobe (vermis cerebelli) الفَصُّ الدُّودِيّ (دودَةُ المُخَيخ)

vermiform process النَّاتِئُ الدُّودِيّ (الزائدة الدودية)

vermiform process of cerebellum (vermis cerebelli) النَّاتِئُ الدُّودِيُّ في المُخَيخ (دودَةُ المُخَيخ)

vermilingual دُودِيُّ اللِّسان

vermilion حافَةُ الشَّفَة (القسم الاحمر من الشفتين)

vermilion border حوافِي الشِّفاه

verminous دُودِيّ

vermis دُودَة

vermis cerebelli دُودَةُ المُخّ

vermix (appendix vermiformis) الزائِدَةُ الدُّودِيَّة

vertebra [pl. vertebrae] فِقْرَة؛ فَقارَة [ج: فِقرات؛ فَقار]

vertebra dentata (axis TA) الفِقْرَةُ المُسَنَّنَة (المِحْوَر)

vertebra magnum (os sacrum) الفِقْرَةُ الكَبيرَة (عَظْمُ العَجُز)



vertebra فقرة

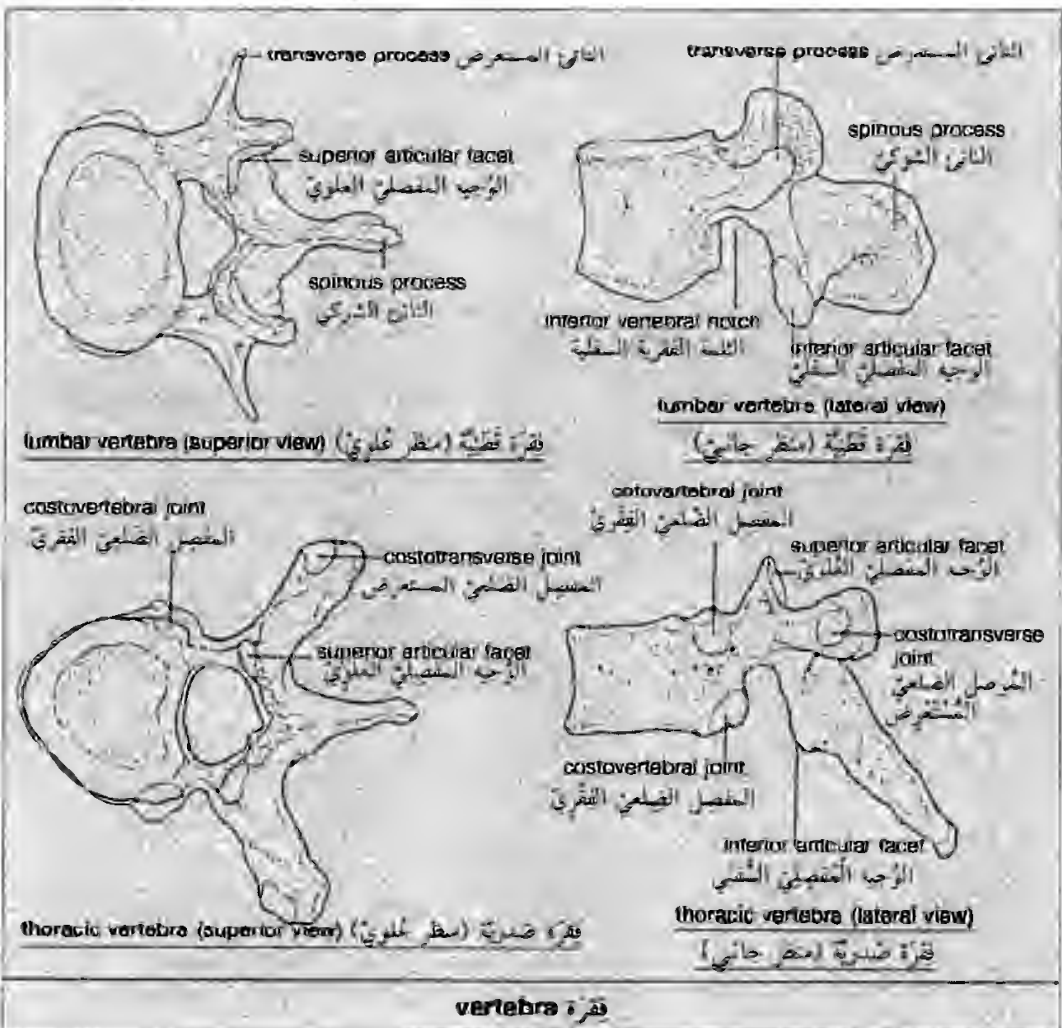

vertebra plana تَسَطُّحُ الفِقْرَة

vertebrae [sing. vertebra] **فِقْرات؛ فَقَار** [ف: فِقْرَة؛ فَقَارَة]

vertebrae coccygeae TA (coccygeal vertebrae) الفِقْراتُ العُصْعُصِيَّة

vertebrae colli الفِقْراتُ الرَّقَبِيَّة

vertebrae lumbales TA (lumbar vertebrae) الفِقْراتُ القَطَنِيَّة

vertebrae thoracales (thoracic vertebrae) الفِقْراتُ الصَّدْرِيَّة

vertebrae thoracicae TA الفِقْراتُ الصَّدْرِيَّة

vertebral **فِقْرِيّ؛ فَقَارِيّ**

vertebral aponeurosis (fascia thoracolumbalis) السِّفاقُ الفِقْرِيّ (اللِّفافَةُ الصَّدْرِيَّةُ القَطَنِيَّة)

vertebral arch القَوسُ الفِقْرِيَّة

vertebral artery الشِّرْيانُ الفِقْرِيّ

vertebral canal النَّفَقُ الفِقْرِيّ

vertebral column العَمودُ الفِقْرِيّ

vertebral formula صيغَةٌ فقارِيَّة

vertebral groove التَّلَمُ الفِقْرِيّ

vertebral line الخطُّ الفِقْرِيّ

vertebral margin of scapula (margo medialis scapulae) الحافَةُ الفِقْرِيَّةُ لعَظْمِ الكَتِف (الحافَةُ الإنسِيَّةُ لِعَظْمِ الكَتِف)

vertebral nerve العَصَبُ الفِقْرِيّ

vertebral part of diaphragm (pars lumbalis diaphragmatis) الجُزْءُ الفِقْرِيُّ للحِجاب (الجُزْءُ القَطَنِيُّ لِلحِجاب)

vertebral plexus (plexus vertebralis TA) الضَّفِيرَةُ الفِقْرِيَّة

vertebral pulp لُبٌّ فِقْرِيّ

vertebral region النَّاحِيَةُ الفِقْرِيَّة

vertebral vein وَرِيدٌ فِقْرِيّ

vertebral venography تَصْويرُ الأَورِدَةِ الفِقْرِيَّة

vertebrarium **العَمودُ الفِقْرِيّ**

vertebrate, vertebrated **فَقَارِيّ؛ ذو فَقَار؛ مُفَقَّر**

vertebrated probe مِسْبارٌ مُفَقَّر

vertebroarterial **شِرْيانِيٌّ فِقْرِيّ**

vertebrobasilar **فِقْرِيٌّ قاعِدِيّ**

vertebrochondral **فِقْرِيٌّ غُضْروفِيّ**

vertebrocostal **فِقْرِيٌّ ضِلْعِيّ**

vertebrocostal triangle المُثَلَّثُ الفَقارِيُّ الضِّلْعِيّ

vertebrofemoral **فِقْرِيٌّ فَخِذِيّ**

vertebrogenic **فِقْرِيُّ المَنْشَأ**

vertebroiliac **فِقْرِيٌّ حَرْقَفِيّ**

vertebromammary **فِقْرِيٌّ ثَدْيِيّ**

vertebromammary diameter القُطْرُ الفِقْرِيُّ الثَّدْيِيّ

vertebropleural ligament (membrana suprapleuralis) **الرِّباطُ الفِقْرِيُّ الجَنْبِيُّ** (الغِشاءُ فَوقَ الجَنْبَة)



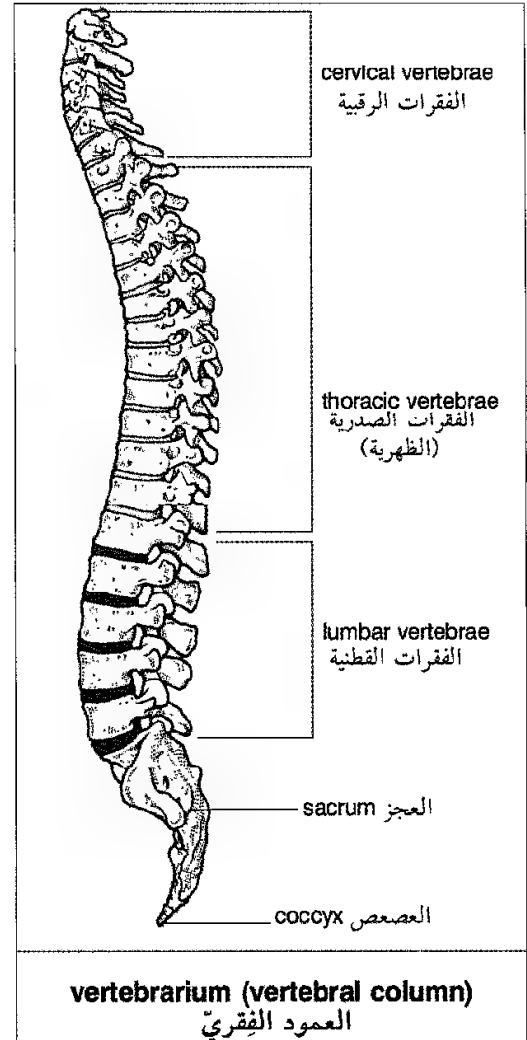

vertebrarium (vertebral column)
العمود الفِقْرِيّ

vertebrosacral فِقْرِيٌّ عَجُزِيّ
vertebrosternal فِقْرِيٌّ قَصِّيّ
vertex TA [pl. vertices] قِمَّة [ج: قِمَم]
vertex cordis قِمَّةُ القَلْب
vertex cranii TA قِمَّةُ القِحْف
vertex cranii ossei, vertex of bony cranium قِمَّةُ القِحْفِ العَظْمِيّ
vertex vesicae urinariae قِمَّةُ المَثانَة
vertical عَمودِيّ
vertical angle زاوِيَةٌ عَمودِيَّة
vertical axis of eye مِحْوَرُ العَينِ العَمودِيّ
vertical diameter القُطْرُ العَمودِيّ
vertical dimension البُعْدُ العَمودِيّ
vertical index المَنْسَبُ العَمودِيّ (لِلرَّأس)
vertical layer of ethmoid bone (lamina perpendicularis ossis ethmoidalis) الطَّبَقَةُ العَمودِيَّةُ للعَظْمِ الغِرْبالِيّ (الصَّفيحَةُ المُعامِدَةُ لِلعَظْمِ الغِرْبالِيّ)
vertical muscle of tongue عَضَلَةُ اللِّسانِ العمودِيَّة
vertical opening فُتْحَةٌ عَمُودِيَّة [أسنان]
vertical overlap تَراكُبٌ عَمودِيّ
vertical plane المُسْتَوَى العَمُودِيّ
vertical plate of palatine bone الصَّفيحَةُ العَمودِيَّةُ للعَظْمِ الحَنَكِيّ
verticalis TA عَمودِيّ
vertically عَمودِيًّا [أسنان]
verticillate دُوّامِيّ
verticomental قِمِّيٌّ ذَقَنِيّ
verumontanum (colliculus seminalis) الأُكَيمَةُ المَنَوِيَّة
vesalian bone (os vesalianum pedis) عَظْمُ فِيزالْيُوس فِي القَدَم
vesalian vein (emissary vein) وَريدُ فيزاليوس (وَريدٌ مُشْبَرِيّ)
vesic (vesicula) حُوَيصِلَة
vesica TA [pl. vesicae] حَوْصَلَة [ج: حَواصيل]
vesica biliaris TA المَرارَة
vesica fellea TA المَرارَة
vesica urinaria TA المَثانَة

vesicae [sing. vesica] 1. حَواصِل [ف: حَوْصَلَة] 2. مَثانات [ف: مثانة]
vesical 1. حَوْصَلِيّ 2. مَثانِيّ
vesical center المَرْكَزُ المَثانِيّ (مَرْكَزُ التَّبَوُّل)
vesical plexus الضَّفيرَةُ المَثانِيَّة
vesical triangle المُثَلَّثُ المَثانِيّ
vesical trigone المُثَلَّثُ المَثانِيّ
vesico- 1. سابقة بمعنى **الحُوَيْصِلَة** 2. سابقة بمعنى **المَثانَة**
vesicoabdominal مَثانِيٌّ بَطْنِيّ
vesicocavernous 1. حُوَيصِلِيٌّ كَهْفِيّ 2. مَثانِيٌّ كَهْفِيّ
vesicocervical مَثانِيٌّ عُنُقِيّ (متعلق بالمَثانَةِ وعُنُقِ الرَّحِم)
vesicocolic, vesicocolonic مَثانِيٌّ قولونِيّ
vesicoenteric, vesicointestinal مَثانِيٌّ مِعَوِيّ
vesicoperineal مَثانِيٌّ عِجانِيّ
vesicoprostatic مَثانِيٌّ بروستاتِي
vesicoprostatic plexus الضَّفيرَةُ المَثانِيَّةُ البرُوسْتاتِيَّة
vesicopubic مَثانِيٌّ عانِيّ
vesicopubic ligament الرِّباطُ المَثانِيُّ العانِيُّ
vesicopudendal مَثانِيٌّ فَرْجِيّ
vesicopudendal plexus الضَّفيرَةُ المثانِيَّةُ الفَرْجِيَّة
vesicorectal مَثانِيٌّ مُسْتَقيمِيّ
vesicorectovaginal مَثانِيٌّ مُسْتَقيمِيٌّ مَهْبِلِيّ
vesicorenal مَثانِيٌّ كُلْوِيّ
vesicosigmoid مَثانِيٌّ سينِيّ
vesicospinal مَثانِيٌّ نُخاعِيّ
vesicospinal center المَرْكَزُ المَثانِيُّ النُّخاعِيّ (المَرْكَزُ النُّخاعِيُّ للتَّبَوُّل)
vesicoumbilical ligament (ligamentum umbilicale mediale) الرِّباطُ السُّرِّيُّ المَثانِيُّ (الرِّباطُ السُّرِّيُّ لإنسِيّ)
vesicoureteral, vesicoureteric مَثانِيٌّ حالِبِيّ
vesicourethral مَثانِيٌّ إِحْليلِيّ
vesicourethral angle زاوِيَةٌ مَثانِيَّةٌ إِحْليلِيَّة
vesicourethral canal القَناةُ المَثانِيَّةُ الإحْليلِيَّة
vesicourethral opening (ostium urethrae internum) الفُتْحَةُ المَثانِيَّةُ لإحْليلِيَّة (الفُوْهَةُ الإحْليلِيَّةُ الباطِنَة)
vesicourethral orifice الفُوْهَةُ المَثانِيَّةُ الإحْليلِيَّة

vesicouterine مَثانِيٌّ رَحِمِيّ

vesicouterine excavation اللَّجَفُ المَثانِيُّ الرَّحِمِيّ

vesicouterine ligament الرِّباطُ المَثانِيُّ الرَّحِمِيّ

vesicouterine pouch الجَيبَةُ المَثانِيَّةُ الرَّحِمِيَّة

vesicouterovaginal مَثانِيٌّ رَحِمِيٌّ مَهْبِلِيّ

vesicovaginal مَثانِيٌّ مَهْبِلِيّ

vesicovaginorectal مَثانِيٌّ مَهْبِلِيٌّ مُسْتَقِيمِيّ

vesicul- سابقة بمعنى **حُوَيْصَلَة**

vesicula [pl. vesiculae] **حُوَيْصَلَة** [ج: حُوَيصِلات]

vesicula bilis المَرارَة

vesicula fellea المَرارَة

vesicula prostatica (utriculus prostaticus) الحُوَيصِلَةُ البروستاتية (القُرَيبَةُ البروستاتيَّة)

vesicula seminalis TA الحُوَيصِلَةُ المَنَوِيَّة

vesicula serosa (chorion) الحُوَيصِلَةُ المَصْلِيَّة (المَشيماء)

vesiculae [sing. vesicula] **حُوَيصِلات** [ف: حُوَيصِلَة]

vesiculae graafianae (folliculi ovarici vesiculosi) حُوَيصِلاَتُ عراف (جُرَيباتُ المَبِيضِ الحُوَيصِلِيَّة)

vesiculae nabothi (nabothian follicles) حُوَيصِلاَت نابوت (جُرَيباتٌ نابُوتِيَّة)

vesicular **حُوَيصِلِيّ**

vesicular bursa of sternohyoideus muscle الجِرابُ الحُوَيصِلِيُّ للعَضَلَةِ القَصِّيَّةِ اللّامِيَّة

vesicular nucleus النَّواةُ الحُوَيصِلِيَّة

vesicular ovarian follicle جُرَيبٌ مَبِيضِيٌّ حُوَيصِلِيّ

vesiculiform **حُوَيصِلِيُّ الشَّكْل**

vesiculobronchial **حُوَيصِلِيٌّ قَصَبِيّ**

vesiculocavernous **حُوَيصِلِيٌّ كَهْفِيّ**

vesiculoform **حُوَيصِلِيُّ الشَّكْل**

vestibula [sing. vestibulum] دَهالِيز [ف: دِهلِيز]

vestibular **دِهْلِيزِيّ**

vestibular apparatus الجِهازُ الدِّهْلِيزِيّ

vestibular area بَاحَةٌ دِهْلِيزِيَّة

vestibular band 1. الشَّرِيطُ الدِّهْلِيزِيّ 2. عِصابَةٌ دِهْلِيزِيَّة

vestibular canal (scala vestibuli) القَناةُ الدِّهْلِيزِيَّة (السُّقالَةُ الدِّهْلِيزِيَّة)

vestibular cecum of cochlear duct الأَعْوَرُ الدِّهْلِيزِيُّ لِلقَناةِ القَوقَعِيَّة

vestibular fold الطَّيَّةُ الدِّهْلِيزِيَّة

vestibular foramen ثُقْبَةٌ دِهْلِيزِيَّة

vestibular fossa حُفْرَةُ دِهْلِيزِ المَهْبِل

vestibular labyrinth التِّيهُ الدِّهْلِيزِيّ

vestibular lamina صَفِيحَةٌ دِهْلِيزِيَّة

vestibular ligament الرِّباطُ الدِّهْلِيزِيّ

vestibular lip of limb of spiral lamina الشَّفَةُ الدِّهْلِيزِيَّةُ لِساقِ الصَّفِيحَةِ الحَلَزونِيَّة

vestibular membrane of cochlear duct الغِشاءُ الدِّهْلِيزِيُّ للقَناةِ القَوقَعِيَّة

vestibular nerve العَصَبُ الدِّهْلِيزِيّ

vestibular nuclei النَّوَى الدِّهْلِيزِيَّة

vestibular region النَّاحِيَةُ الدِّهْلِيزِيَّة

vestibular root of acoustic nerve الجِذْرُ الدِّهْلِيزِيُّ للعَصَبِ السَّمْعِيّ

vestibular root of auditory nerve

vestibular space abscess خُراجُ الحَيِّزِ الدِهْلِيزِيّ

vestibular surface سَطْحٌ دِهْلِيزِيّ

vestibular window النَّافِذَةُ الدِّهْلِيزِيَّة

vestibule **دِهْلِيز**

vestibule of aorta الدِّهْلِيزُ الأَبْهَرِيّ

vestibule of larynx دِهْلِيزُ الحَنْجَرَة

vestibule of mouth دِهْلِيزُ الفَم

vestibule of nose (nasal vestibule) دِهْلِيزُ الأَنْف

vestibule of omental bursa دِهْلِيزُ الجِرابِ الثَّرْبِيّ

vestibule of oral cavity دِهْلِيزُ جَوْفِ الفَم

vestibule of pharynx (1. fauces 2. oropharynx) الدِّهْلِيزُ البُلْعومِيّ (1. الحَلْقُ 2. البُلْعُومُ الفَمَوِيّ)

vestibule of vagina دِهْلِيزُ المَهْبِل

vestibule of vulva دِهْلِيزُ الفَرْج

vestibulo- سابقة بمعنى **دِهْلِيزِيّ**

vestibulo-ocular **دِهْلِيزِيٌّ عَيْنِيّ**

vestibulo-ocular tract السَّبِيلُ الدِّهْلِيزِيُّ العَينِيّ

vestibulocerebellar tract **السَّبِيلُ الدِّهْلِيزِيُّ المُخَيخِيّ**

vestibulocerebellum (archeocerebellum) **المُخَيخُ الدِّهْليزيّ** (المُخَيخُ العَرِيْق)

vestibulocochlear **دِهْلِيْزِيٌّ قَوْقَعِيّ**

vestibulocochlear nerve العَصَبُ الدِّهْليزيُّ القَوْقَعِيّ

vestibulogenic **دِهْلِيْزِيُّ المَنْشَأ**

vestibulospinal **دِهْلِيزيٌّ نُخاعِيّ**

vestibulospinal tract السَّبيلُ الدِّهْليزيُّ النُّخاعِيّ

vestibulum TA [pl. vestibula] **دِهْليز** [ج: دَهاليز]

vestibulum auris TA دِهْليزُ الأُذُن

vestibulum bursae omentalis TA دِهْليزُ الجِرابِ التَّرْبِيّ

vestibulum glottidis دِهْليزُ المِزْمَار

vestibulum laryngis TA دِهْليزُ الحَنْجَرَة

vestibulum nasi TA دِهْليزُ الأَنْف

vestibulum oris TA دِهْليزُ الفَم

vestibulum vaginae TA دِهْليزُ المَهْبِل

vestige **أثارَة**

vestige of vaginal process أثارَةُ النَّاتِىءِ الغِمْدِيّ

vestigia [sing. vestigium] **أثارات** [ف: أثارَة]

vestigial **أثارِيّ**

vestigial fold of Marshall (plica venae cavae sinistrae) طَيَّةُ مارشال الأَثارِيَّة (ثَنْيَةُ الوَريدِ الأَجْوَفِ الأَيسَر)

vestigial muscle عَضَلَةٌ أثارِيَّة

vestigial nodule (tuberculum auriculae) العُقَيْدَةُ الأَثارِيَّة (الحُدَيبَةُ الأُذُنِيَّة)

vestigial organ عُضْوٌ أثارِيّ

vestigium [pl. vestigia] **أثارَة** [ج: أثارات]

vestigium processus vaginalis أثارَةُ النَّاتِىءِ الغِمْدِيّ

veterinary anatomy **التَّشْريحُ البَيطَرِيّ**

via **طَريق**

viae [sing. via] **طُرُق** [ف: طَريق]

viae naturales الطُّرُقُ الطَّبيعِيَّة

vibrating line **الخَطُّ الهَزَّاز** (في الحَنَك)

vibrissa [pl. vibrissa] **شَعْرَةٌ أَنْفِيَّة** (عند الحيوان) [ج. شعرات أنفية]

vibrissae TA [sing. vibrissa] **شَعْراتٌ أَنْفِيَّة** (عند الحيوان) [ف: شعرة أنفية]

Vicq d'Azyr body (substantia nigra) **جِسْمُ فيك دازير** (المَادَّةُ السَّوداء) (في الدماغ)

Vicq d'Azyr's band **شَريطُ فيك دازير** (ألياف عصبية مغمدة في المخ)

Vicq d'Azyr's stripe **سُطورُ فيك دازير** (في قشرة المخ)

vidian artery (arteria canalis pterygoidei TA) **شِرْيانُ فيديوس** (شِرْيانُ النَّفَقِ الجَناحِيّ)

vidian canal (canalis pterygoideus) **نَفَقُ فيديوس** (نَفَقُ الجَناحِي)

vidian nerve (nervus canalis pterygoidei) **عَصَبُ فِيدْيُوس** (عَصَبُ النَّفَقِ الجَناحِي)

vidian nerve deep (nervus petrosus profundus) **عَصَبُ فِيدْيُوس العَميق** (العَصَبُ الصَّخْرِيُّ العَميق)

vidian plexus **الضَّفيرَةُ الفيدْيانِيَّة** (عَصَبُ القَناةِ الجَناحِيَّة)

Vieussen's ventricle (cavitas septi pellucidi) **بُطَينُ فيوسَّانس** (جَوفُ الحاجِزِ الشَّفَّاف)

Vieussens' foramina (foramina venarum minimarum cordis) **ثُقَبُ فيوسَّانس** (ثُقَبُ أَصْغَرِ أَوردَةِ القَلْب)

Vieussens's annulus (1. limbus of the recessus ellipticus, 2. ansa subclavia) **حَلَقَةُ فيوسانس** (1. حُوفُ الرَّدْبِ الإهليلِجِي 2. العُرْوَةُ تَحْتَ التَّرْقُوِيَّة)

villi [sing. vilus] **زُغابات** [ف: زغابة]



intestinal villi الزغابات المعوية

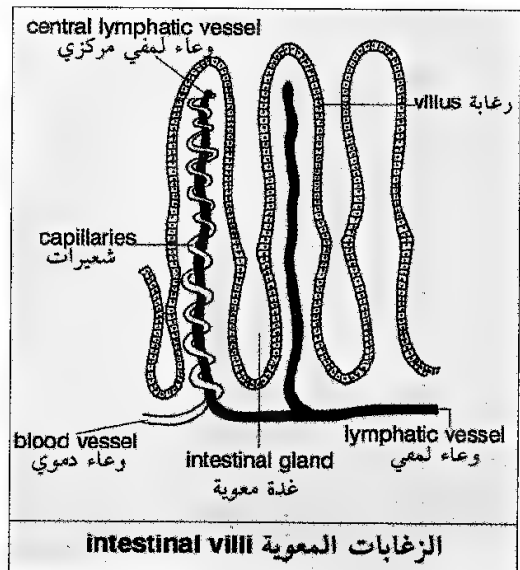

villi of small intestine الزُّغاباتُ المِعَوِيَّة
villiferous **أَزْغَب**
villiform **زُغابِيُّ الشَّكْل**
villosity **زُغابَة**
villous **زُغابِيّ**
villous coat of small intestine الغِلالَةُ الزُّغابِيَّةُ للأَمْعاءِ الدَّقيقَة
villus [pl. villi] **زُغابة** [ج: زُغابات]
vincula [sing. vinculum] **أَقْياد** [ف: قِياد]
vincula lingulae cerebelli أَقْيادُ لُسَينِ المُخَيخ
vincula of tendons of fingers أَقْيادُ أَوتارِ أَصابِعِ اليَدِ
vincula of tendons of toes أَقْيادُ أَوتارِ أَصَابِعِ القدَم
vincula tendinum digitorum manus TA أَقْيادُ أَوتارِ أَصابِعِ اليَد
vincula tendinum digitorum peddis TA أَقْيادُ أَوتارِ أَصَابِعِ القَدَم
vinculum TA [pl. vincula] **قِياد** [ج: أَقْياد]
vinculum breve TA القِيادُ القَصير
vinculum linguae قِيادُ اللِّسان (لُجَيمُ اللِّسان)
vinculum longum TA القِيادُ الطَّويل
Virchow's gland (sentinel node) **عُقْدَةُ فيرخوف** (عُقْدَةٌ حارِسَة)
Virchow's line **خَطُّ فيرخوف**
virginal **بَكارِيّ**
virginal membrane (hymen) غِشاءُ البَكارَة
virile **رُجوليّ**
virile member (penis) القَضيب
virilia **الجِهازُ التَّناسُلِيُّ الذَّكَرِيّ**
viscera [sing. viscus] **أَحْشاء** [ف: حَشَى]
viscerad **بِاتِّجاهِ الأَحْشاء**
visceral **حَشَوِيّ**
visceral brain الدِّماغُ الحَشَوِيّ
visceral cavity جَوفٌ حَشَوِيّ
visceral fascia of pelvis اللِّفافَةُ الحَشَوِيَّة للحَوْض
visceral layer of pelvic fascia (fascia pelvis visceralis) الطَّبَقَةُ الحَشَوِيَّةُ للحَوْضِ (اللِّفافَةُ الحَشَوِيَّةُ لِلْحَوض)
visceral layer of pericardium الطَّبَقَةُ الحَشَوِيَّةُ للتَّامور
visceral layer of tunica vaginalis of testis الطَّبَقَةُ الحَشَوِيَّةُ للغِلالَةِ الغِمْدِيَّةِ للخُصْيَة
visceral lobe الفَصُّ الحَشَوِيّ (في الأَسْماك)
visceral muscle عَضَلَةٌ حَشَوِيَّة
visceral part of pelvic fascia الجُزْءُ الحَشَوِيُّ لِلّفافَةِ الحَوضِيَّة
visceral plate (splanchnic mesoderm) الصَّفيحَةُ الحَشَوِيَّة (الأَديمُ المُتَوَسِّطُ الحَشَوِيّ)
viscero- سابقة بمعنى **الأَحْشاء**
visceroparietal **حَشَوِيٌّ جِدارِيّ**
visceroperitoneal **حَشَوِيٌّ صِفاقِيّ**
visceropleural **حَشَوِيٌّ جَنْبِيّ**
visceroskeletal **حَشَوِيٌّ هَيكَلِيّ**
viscerosomatic **حَشَوِيٌّ جَسَدِيّ**
viscerotome 1. **بَضْعَةٌ حَشَوِيَّة** 2. **مِبْضَعُ الأَحْشاء**
viscus [pl. viscera] **حَشًى** [ج: أحْشاء]
visual **إِبْصارِيّ؛ بَصَرِيّ**
visual area الباحَةُ الإِبْصارِيَّة
visual center مَرْكَزُ الإِبْصار؛ مَرْكَزُ الرُّؤيَة
visual cortex القِشْرَةُ البَصَرِيَّة
visual organ عُضْوُ الرُّؤيَة
visual plane المُسْتَوَى الإِبْصارِيّ
visual projection area باحَةُ الإِسْقاطِ البَصَرِيّ
visual radiation الشُّعُّ الإِبْصارِيّ
visual receptor مُسْتَقْبِلَةٌ إِبْصارِيَّة
visual zone المِنْطَقَةُ الإِبْصارِيَّة
visuopsychic **إِبْصارِيٌّ نَفْسِيّ**
visuopsychic area الباحَةُ الإِبْصارِيَّةُ النَّفْسِيَّة
visuopsychic center المَرْكَزُ الإِبْصارِيُّ النَّفْسِيّ (مَرْكَزُ إِدْراكِ المَرْئِيّات)
visuosensory **إِبْصارِيٌّ حِسِّيّ**
visuosensory area الباحَةُ الإِبْصارِيَّةُ الحِسِّيَّة
visuosensory cortex القِشْرَةُ البَصَرِيَّةُ الحِسِّيَّة
visuscope **مِنْظارُ الإِبْصار**
vital **حَيَوِيّ**

vital node عُقْدَةٌ حَيَوِيَّة (المراكز التنفسية)

vital point نُقْطَةُ الحَياة (في البصلة)

vital pulp لُبٌّ حَيّ

vitelline مُحِّيّ

vitelline gland غُدَّةٌ مُحِّيَّة

vitelline membrane الغِشاءُ المُحِّيّ

vitelline pole (vegetal pole) القُطْبُ المُحِّيّ (القُطْبُ الإنْباتِيّ)

vitreal زُجاجِيّ

vitreal cavity جَوفُ الزُّجاجِيَّة

vitreodentin عاجٌ زُجاجِيّ

vitreoretinal زُجاجِيٌّ شَبَكِيّ

vitreous زُجاجِيّ

vitreous body الجِسْمُ الزُّجاجِيّ

vitreous chamber غُرْفَةُ الزُّجاجِيَّة

vitreous humor الخِلْطُ الزُّجاجِيّ

vitreous lamella (lamina basalis) الصَّفيحَةُ الزُّجاجية (الصَّفيحَةُ القاعِدِيَّة) (في الجنين)

vitreous membrane غِشاءُ الجِسْمِ الزُّجاجِيّ

vitreum الجِسْمُ الزُّجاجِيّ

vitrina المادَّةُ الشَّفَّافَة

vitrina auditoria, vitrina auris (endolympha) المادَّةُ الشَّفَّافَةُ الأُذُنِيَّة (اللِّمْفُ الباطِن)

vitrina ocularis, vitrina oculi (corpus vitreum) المادَّةُ الشَّفَّافَةُ العَينِيَّة (الجسم الزُّجاجِيّ)

vocal صَوْتِيّ ؛ تَصْوِيتِيّ

vocal apparatus جِهازُ التَّصْوِيت

vocal area باحَةٌ صوتِيَّة

vocal cords الحِبالُ الصَّوتِيَّة

vocal fold لَطِيَّةُ الصَّوتِيَّة

vocal ligament لرِّباطُ الصَّوتِيّ

vocal muscle العَضَلَةُ الصَّوتِيَّة

vocal nodule (singers' node) عُقَيْدَةُ الحَبْلِ الصَّوْتِي (عُقَيْدَةُ المُغَنِّين)

vocalization تَصْوِيت

Vogt's angle زاوِيَةُ فُوغْت (في الوَجْه)

Voit's nucleus نَواةُ فُويْت (في المخيخ إضافية للنواة المسننة)

vola راحَةٌ

vola manus راحَةُ اليَد

vola peids أَخْمَصُ القَدَم

volar 1. راحِيّ 2. أَخْمَصِيّ

volar fascia (aponeurosis palmaris) اللِّفافَةُ الرَّاحِيَّة (السِّفاقُ الرَّاحِيّ)

volar ligament of carpus proper (retinaculum flexorum manus) الرِّباطُ الرَّاحِيُّ المَخْصوصُ للرُّسْغ (قَيْدُ مُثْنِيَةِ اليَد)

volar margin of radius (margo anterior radii) الحافَةُ الرَّاحِيَّةُ لِلكُعْبُرَة (الحافَةُ الأَمامِيَّةُ لِلكُعْبُرَة)

volar margin of ulna الحافَةُ الرَّاحِيَّةُ للزَّنْد

volar region of hand ناحِيَةُ راحَةِ الكَفّ

volardorsal راحِيٌّ ظَهْرانِيّ

volaris TA راحِيّ

voluntary إرادِيّ

voluntary muscle عَضَلَةٌ إرادِيَّة

volvulus انفتال عروة معوية

vomer TA المِيكَعَة

vomer bone (vomer TA) المِيْكَعَة

vomeral groove (sulcus vomeris) التَّلَمُ المِيكَعِيّ



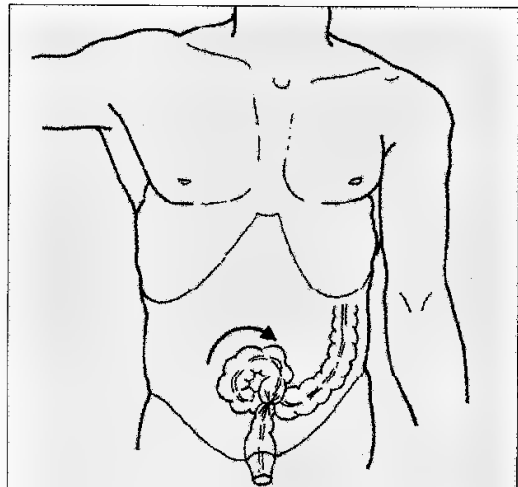

volvulus انفتال عروة معويّة (سينيّة)

vomerine **مِيكَعِيّ**
vomerine canal (canalis vomerovaginalis) النَّفَقُ المِيكَعِيّ (النَّفَقُ المِيكَعِيُّ الغِمْدِيُّ)
vomerine cartilage الغُضْروفُ المِيكَعِيّ
vomerobasilar **مِيكَعِيٌّ قاعِدِيّ**
vomeronasal **مِيكَعِيٌّ أَنْفِيّ**
vomeronasal cartilage الغُضْروفُ الميكَعِيُّ الأَنْفِيّ
vomeronasal nerve العَصَبُ المِيكَعِيُّ الأَنْفِيّ
vomeronasal organ العُضْوُ المِيكَعِيُّ الأَنْفِيّ
vomerovaginal canal **النَّفَقُ الميكَعِيُّ الغِمْدِيّ**
vomiting center **مَرْكَزُ القَيْء**
vomitus **قَيْء**
vomitus gravidarum قَيءٌ حَمْلِيّ
vomitus matutinus قَيءٌ صَباحِيّ
vomitus niger قَيءٌ أَسْوَد
von Weber's triangle **مُثَلَّثُ فون ويبر** (في أخمص القدم)
vortex [pl. vortices] **دُوَّارَة** [ج: دُوَّارَات]
vortex coccygeus دُوَّارَةُ العُصْعُص
vortex lentis دُوَّارَةُ العَدَسَة
vortex of heart دُوَّارَةُ القَلْب
vortices [sing. vortex] **دُوَّارات** [ف: دُوَّارَة]
vortices pilorum TA دُوَّاراتُ الشَّعْر
vorticose **دُوَّارِيّ**
Vossius' lenticular ring **حَلَقَةُ فُوسْيُوس العَدَسِيَّة**
vulva **فَرْجُ المَرْأَة**
vulval (vulvar) **فَرْجِيّ**
vulval cleft (rima pudendi) الفَلْحُ الفَرْجِيّ (مَشَقُّ الفَرْج)
vulvar **فَرْجِيّ**
vulvar canal (vestibulum vaginae TA) القَناةُ الفَرْجِيَّةُ (دِهْليزُ المَهْبِل)
vulvar ring الحَلَقَةُ الفَرْجِيَّة
vulvar slit فَلْعَةٌ فَرْجِيَّة
vulvo- سابقة بمعنى **الفَرْج**
vulvocrural **فَرْجِيٌّ فَخِذِيّ**
vulvorectal **فَرْجِيٌّ مُسْتَقيمِيّ**
vulvouterine **فَرْجِيٌّ رَحِمِيّ**
vulvovaginal **فَرْجِيٌّ مَهْبِلِيّ**

W

Wachendorf's membrane (1. embrana pupillaris 2. plasma membrane) **غِشاءُ فاشندورف** (1. غِشاءُ الحَدَقَة 2. الغِشاءُ البلازْمِيّ)

Wagner's line **خَطُّ فاغنر**

waist **خَصْر**

waistline **مُحيطُ الخَصْر**

Waldeyer's fossa **حُفْرَةُ والداير** (رَدْبا الإثْناعَشَرِيّ العُلْوِيّ والسُّفْلِيّ)

wall **جِدار**

wall-tooth سِنٌّ جِدارِيَّة (رَحَى)

Walther's oblique ligament (ligamentum talofibular posterius) **الرِّباطُ المائِلُ لِفَالْتر** (الرِّباطُ الكَاحِلِيُّ الشَّظَوِيُّ الخَلْفِيّ)

Ward's triangle **مُثَلَّثُ وارد** (في عنق الفخذ)

warm nodule **عُقَيْدَةٌ دافِئَة**

wart **ثُؤْلُول**

warty horn (cutaneous horn) **قَرْنٌ ثُؤْلُولِيٌّ** (قَرْنٌ جِلْدِيّ)

Watson-Crick helix **حِلزُ واطسون-كريك**

weasand (trachea) **الرُّغامَى**

web **وَتَرَة**

web of duodenum وَتَرَةُ الاثْناعَشَرِيّ

webbed neck (pterygium colli) **رَقَبَةٌ وَتْراء** (رَقَبَةٌ مُجَنَّحَة)

Weber's corpuscle (utriculus prostaticus) **جُسَيماتُ فيبر** (قُرَيبَةٌ بِرُوسْتاتِيَّة)

Weber's organ (utriculus prostaticus) **عُضْوُ فيبَر** (القُرَيبَةُ البرُوسْتاتِيَّة)

Weber's zone (zona orbicularis articulationis coxae) **مِنْطَقَةُ ويبر** (المِنْطَقَةُ الدُّوَيرِيَّةُ لِمَفْصِل الوَرِك)

Weil's basal zone **طَبَقَةُ فايل القاعِدِيَّة** (في لب السن)

Weisbach's angle **زاوِيَةُ فايزباخ** (في الوَجْه)

Weissmann's bundle **حُزْمَةُ فايسمان** (حُزْمَةُ مِغْزَلِ العَضَلَة)

Weitbrecht's cartilage (discus articularis articulationis acromioclavicularis) **غُضْروفُ فايتبريخت** (القُرْصُ المَفْصِلِيُّ لِلمَفْصِلِ الأَخْرَمِيِّ التَّرْقُوِي)

Weitbrecht's cord (chorda obliqua) **حَبْلُ فايتْبريخت** (الحَبْلُ المَائِل) (للغشاء بين العظمين في الساعد)

Welcker's angle (sphenoid angle) **زاوِيَةُ فيلْشر** (زاوِيَةٌ الوَتَدِيّ)

Wernicke 's center **مَرْكَزُ فيرنيكه** (مركز الكلام في المخ)

Wernicke's area **بَاحَةُ فيرْنِيكَه** (في قشرة المخ)

Wernicke's field **ساحَةُ فيرنيكه** (في قشرة المخ)

Wernicke's triangle **مُثَلَّثُ فيرنيكه** (في الدماغ)

Wernicke's zone **طَبَقَةُ فيرنيكه** (باحَةُ فيرنيكه) (مركز الكلام في قشر المخ)

Westberg's space **حَيِّزُ فيسبيرغ** (في القلب)

Westphal's zone **مِنْطَقَةُ ويستفال** (في النخاع)

Wharton's duct (ductus submandibularis) **قَناةُ وارطون** (قَناةُ الغُدَّةِ تَحْتَ الفَكِّ)

whirl bone (1 . patella 2. caput ossis femoris) **عَظْمُ التَّدْوير** (1. الرَّضَفَةُ 2. رَأْسُ عَظْمِ الفَخْذ)

whirlbone **1. الرَّضَفَة 2. رَأْسُ الفَخِذ**

white **أَبْيَض**

white adrenal line الخَطُّ الأَبْيَضُ الكُظْرِيّ

white anococcygeal line الخَطُّ الشَّرْجِيُّ العُصْعُصِيُّ الأَبْيَض

white coat (tunica albuginea) الغِلاَلَةُ البَيضاء

white commissure of spinal cord الصِّوارُ الأَبْيَضُ لِلنُّخَاع

white fibrocartilage غُضْروفٌ مُلَيَّفٌ أَبْيَض

white laminae of cerebellum صَفائِحُ المُخَيخِ البَيضاء

white line الخَطُّ الأَبْيَض

white line of ischiococcygeal muscle الخَطُّ الأَبْيَضُ لِلعَضَلَةِ الإِسْكِيَّةِ العُصْعُصِيَّة

white line of pelvic fascia الخَطُّ الأَبْيَضُ لِلفافَةِ الحَوضِيَّة

white line of pelvis الخَطُّ الأَبْيَضُ لِلحَوض

white line of pharynx الخَطُّ الأَبْيَضُ للبُلْعوم

white matter of nervous system (substantia alba) المادَّةُ البَيضاءُ للجِهازِ العَصَبِيّ

white muscle عَضَلَةٌ بَيضاء

white pulp (folliculi lymphatici splenici) اللُّبّ الأَبْيَض (الجُرَيْباتُ اللَّمفِيَّةُ الطّحالِيَّة)

white reticular formation التَّشَكُّلُ الشَّبَكِيُّ الأَبْيَض (في البصلة)

Whitnall's tubercle (lateral orbital tubercle) **حُدَيبَةُ ويتنال** (الحَديبَةُ الحَجاجِيَّةُ الوَحْشِيَّة)

whole pituitary **النُّخامِيَّةُ الكامِلَة**

Willis pouch (1. omentum minus 2. antrum pyloricum) **جُيَيْبَةُ ويليس** (1. الثَّرْبُ الصَغيرُ 2. غارُ لبَوّاب)

Willis valve (velum medullare superius) **صِمامُ ويليس** (الشِّراعُ النُّخاعِيُّ العُلْوِيّ)

Wilson's muscle (musculus sphincter urethrae) **عَضَلَةُ ويلسون** (العَضَلَةُ المَصَرَّةُ الإِحْليلِيَّة)

windpipe (trachea) **الرُّغامَى**

wing **جَناح**

wing of ilium جَناحُ الحَرْقَفَة

wing of nose جَناحُ الأَنْف

wing of vomer جَناحُ الميكَعَة

wing plate (lamina alaris) الصَّفيحةُ الجناحِيَّة

wings of Ingrassia (wings of sphenoid bone) أَجْنِحَةُ إينعراساس (أَجنِحَةُ العَظْمِ الوَتِدِيّ)

wings of sphenoid bone أَجْنِحَةُ العَظْمِ الوَتِدِيّ

winged **مُجَنَّحة**

winged incisor **قاطِعَةٌ مُجَنَّحة**

winking center **مَرْكَزُ الطَّرْف**

Winslow's ligament (ligamentum popliteum obliquum) **رِباطُ وينسلو** (الرِّباطُ المَأْبِضِيُّ المائِل)

wisdom tooth **ضِرْسُ العَقْل** (الرَّحى الثَّالِثَة)

wolffian duct (ductus mesonephricus) **قَناةُ وولف** (قَناةُ الكُلْوَةِ الجَنينِيَّةِ المُوَسَّطَة)



الرسغ: عظامه ومفاصله wrist

woman امْرَأَة

Woolner's tip (tuberculum auriculae) ذِرْوَةُ وولنر (الحُدَيبَةُ الأُذُنِيَّة)

working عامِلٌ

working side جانِبٌ عامِل [أسنان]

working surface سَطْحٌ عامِل

worm of cerebellum (vermis cerebelli) دُودَةُ المُخَيخ

wormian bones (ossa suturarum) عِظامٌ وُرميانِيَّة (عِظامٌ دَرْزِيَّة)

woven bone عَظْمٌ مَحْبُوك

Wrisberg's cartilage (cartilago cuneiformis) غُضْروفُ ريزبيرغ (الغُضْروفُ الإِسْفينِيُّ)

Wrisberg's ligament (ligamentum meniscofemorale posterius) رِباطُ ريسبيرغ (الرِّباطُ الهِلالَوِيُّ الفَخِذِيُّ الخَلْفِيّ)

Wrisberg's tubercle (tuberculum cuneiforme) حُدَيبَةُ ريسبيرغ (الحُدَيبَةُ الإِسْفينِيَّة)

wrist joint (articulatio radiocarpalis) المِعْصَم؛ مَفْصِلُ الرُّسْغ (المَفْصِلُ الكُعْبُرِيُّ الرُّسْغِيّ)

wry neck (torticollis) صَعَر

X

X zone (androgenic zone) **مِنْطَقَةُ** X (المِنْطَقَةُ المُذَكِّرَة)

x-ray anatomy **التَّشْريحُ الشُّعاعِيّ**

xiphi- سابقة بمعنى **الرَّهابَة**

xiphicostal **رَهابِيٌّ ضِلْعِيّ**

xiphisternal **رَهابِيّ**

xiphisternum **الرَّهابَة** (الذيل الخنجري لعظم القص)

xiphocostal **رَهابَوِيٌّ ضِلْعِيّ**

xiphoid **1. الرَّهابَة 2. سَيفِيُّ الشَّكْل**

xiphoid appendix الزَّائِدَةُ السَّيْفِيَّةُ؛ الذَّيْلُ الخَنْجَرِيّ (الرَّهبَة)

xiphoid bone (sternum) العَظْمُ الخِنْجَرِيّ (عَظْمُ القَصّ)

xiphoid cartilage الغُضْروفُ الخِنْجَرِيّ (الرَّهابَة)

xiphoid process (xiphisternum) النَّاتِئُ الرَّهابِيّ (الرَّهابَة)

xiphoid process of sphenoid bone (ala minor ossis sphenoidalis) النَّاتِئُ الرَّهابِيُّ للعَظْمِ الوَتِدِيّ (الجَناحُ الصَغيرُ لِلعَظْمِ الوَتِدِيّ)

xiphosternal **رَهابِيٌّ قَصِّيّ**

xiphoumbilical **رَهابِيٌّ سُرِّيّ**

xyphoid **1. الرَّهابَة 2. سَيفِيُّ الشَّكِل**

Y

Y angle **زاوِيَةٌ بشَكْل** Y (في الجُمْجُمَة)

Y cartilage **الغُضْروفُ بشَكْلِ** Y

Y ligament (ligamentum iliofemorale) **رِباطُ** Y (الرِّباطُ الحَرْقَفِيُّ الفَخِذِي)

yellow **أَصْفَر**

yellow body of ovary (corpus luteum) الجِسْمُ الأَصْفَر (في المَبيض)

yellow fibrocartilage غُضْروفٌ مُلَيَّفٌ أَصْفَر

yolk stalk **السُّوَيقَةُ المُحِّيَّة**

Z

Zang's space (fossa supraclavicularis minor) **حيِّز تسانغ** (الحُفْرَةُ الصَّغِيرَةُ فَوقَ التَّرْقُوَة)

Zenker's pouch (pulsion diverticulum) **جَيبُ زينكر** (الانْدِفاعُ الرَّتْجِيّ)

zeugopodium **العِظامُ السَّاقِيَّةُ والسَّاعِدِيَّة** (عظام الظنبوب والشظية والزند والكعبرة)

Zinn's corona (circulus vasculosus nervi optici) **إكْليلُ زِن** (الحَلَقَةُ الوِعائيَّةُ لِلعَصَبِ البَصَرِي)

Zinn's ligament (annulus tendineus communis) **رِباطُ زِن** (الحَلَقَةُ الوَتَرِيَّةُ المُشْتَرَكَة)

Zinn's membrane (zonula ciliaris) **غِشاءُ زِنْ** (النُّطَيقَةُ الهَدَبِيَّة)

zona [pl. zonae] **مِنْطَقَة** [ج: مَناطِق]

- zona ciliaris المِنْطَقَةُ الهَدَبِيَّة
- zona denticulata المِنْطَقَةُ المُسَنَّنَة
- zona facialis المِنْطَقَةُ الوَجْهِيَّة
- zona fasciculata المِنْطَقَةُ الحُزَمِيَّة
- zona ganglionaris المِنْطَقَةُ العُقَدِيَّة
- zona glomerulosa المِنْطَقَةُ الكُبَيبِيَّة
- zona granulosa المِنْطَقَةُ الحُبَيبِيَّة
- zona hemorrhoidalis المِنْطَقَةُ البَاسورِيَّة
- zona incerta TA المِنْطَقَةُ الوَالِجَة
- zona orbicularis articulationis coxae TA المِنْطَقَةُ الدُّوَيرِيَّةُ لِمَفْصِلِ الوَرِك
- zona pectinata TA المِنْطَقَةُ المِشْطِيَّة (في القناة الشرجية)
- zona pellucida المِنْطَقَةُ الشَّفَّافَة
- zona perforata المِنْطَقَةُ المُثَقَّبَة
- zona radiata المِنْطَقَةُ المُشَعَّعَة
- zona reticularis المِنْطَقَةُ الشَّبَكِيَّة
- zona rolandica المِنْطَقَةُ الرُّولاندية
- zona spongiosa المِنْطَقَةُ الإسْفَنْجِيَّة
- zona striata المِنْطَقَةُ المُخَطَّطَة
- zona vasculosa المِنْطَقَةُ الوِعائِيَّة

zonae [sing. zona] **مَناطِق** [ف: مِنْطَقَة]

zonal **مِنْطَقِيّ**

- zonal layer of quadrigeminal body الطَّبَقَةُ المِنْطَقِيَّةُ للجِسْمِ الرُّباعِيِّ التَّوائِم
- zonal layer of thalamus الطَّبَقَةُ المِنْطَقِيَّةُ للمِهاد

zonary **مِنْطَقِيّ**

zonate **ذُو مَناطِق**

zone **مِنْطَقَة**

- zone of adhesion مِنْطَقَةُ الالْتِصاق
- zone of oval nuclei مِنْطَقَةُ النَّوَى البَيضَوِيَّة
- zone of round nuclei مِنْطَقَةُ النَّوَى المُدَوَّرَة
- zone of Zinn (zonula ciliaris) مِنْطَقَةُ زن (المِنْطَقَةُ الهَدَبِيَّة)

zonifugal **مُبْتَعِدٌ عَنِ المِنْطَقَة**

zonipetal **مُتَّجِهٌ نَحْوَ المِنْطَقَة**

zonula **نُطَيقَة**

- zonula adherens النُّطَيقَةُ المُلْتَصِقَة
- zonula ciliaris TA (zonula ciliaris Zinnii) النُّطَيقَةُ الهَدَبِيَّةُ المَنْسُوبَةُ لِزِين
- zonula occludens النُّطَيقَةُ المُسِدَّة

zonulae [sing. ; zonula] **نُطَيْقات** [ف: نُطَيْقَة]

zonular **نُطَيْقِيّ**

- zonular band (zona orbicularis articulationis coxae TA) الشَّرِيطُ النُّطَيقِيّ (المَنطِقَةُ الدُّوَيرِيَّةُ لمَفصِلِ الوَرِك)

zonule of Zinn (ciliary zonule) **نُطَيقَةُ زِين** (النُّطيقَةُ الهَدَبِيَّة)

zoonite **قُسامَةٌ دِماغِيَّةٌ نُخاعِيَّة**

zootomist (camparative anatomist) **إخْتِصَاصِيُّ التَّشْرِيحِ المُقارِن**

zootomy **1. عِلْمُ تَشْرِيحِ الحَيَوانات 2. تَشْرِيحُ الحَيَوانات**

Zuckerkandl's convolution (gyrus paraterminalis) **تَلْفِيفُ زوكرلكاندِل** (التَّلْفِيفُ جَنِيبُ الانْتِهائِيّ)

Zuckerkandl's gland (corpora paraaortica) **غُدَّةُ زوكركاندل** (الأَجْسامُ المُجاوِرَةُ لأَبْهَر)

zwolffingerdarm (duodenum) **الإثناعَشَرِيّ**

الصُّدْغِيّ)

zygomatico- سابقة بمعنى **وَجْنِيّ**

zygomatico-orbital **وَجْنِيٌّ حَجاجِيّ**

zygomatico-orbital artery الشِّرْيانُ الوَجْنِيُّ الحَجاجِيّ

zygomatico-orbital canal النَّفَقُ الوَجْنِي الحَجَاجِيّ

zygomaticoangularis متعلق **بالوَجْنَةِ وزاوِيَةِ العَين**

zygomaticoauricular **وَجْنِيٌّ أُذُنِيّ**

zygomaticoauricular index المَنْسَبُ الوَجْنِيُّ الأُذُنِيّ

zygomaticofacial **وَجْنِيٌّ وَجْهِيّ**

zygomaticofacial canal (foramen zygomaticofaciale) النَّفَقُ الوَجْنِيُّ الوَجْهِيُّ (الثُّقْبَةُ الوَجْنِيَّةُ الوَجْهِيَّة)

zygomaticofacial nerve العَصَبُ الوَجْنِيُّ الوَجْهِيّ

zygomaticofrontal **وَجْنِيٌّ جَبْهِيّ**

zygomaticofrontal suture الدَّرْزُ الجَبْهِيُّ الوَجْنِيّ

zygomaticomaxillary **وَجْنِيٌّ فَكِّ-عُلْوِيٌّ**

zygomaticomaxillary suture الدَّرْزُ الوَجْنِيُّ الفَكِّ-عُلْوِي

zygomaticosphenoid **وَجْنِيٌّ وَتِدِيّ**

zygomaticosphenoid fissure الشَّقُّ الوجْنِيُّ الوتَدِيّ

zygomaticotemporal **وَجْنِيٌّ صُدْغِيّ**

zygomaticotemporal canal (foramen zygomaticotemporale) النَّفَقُ الوَجْنِيُّ الصُّدْغِيّ (الثُّقْبَةُ الوَجْنِيَّةُ الصُّدْغِيَّة)

zygomaticotemporal nerve العَصَبُ الوَجْنِيُّ لِصُدْغِيّ

zygomaticotemporal suture الدَّرْزُ الوَجْنِيُّ الصُّدْغِيُّ

zygomaticum **العَظْمُ الوَجْنِيّ**

zygomaticus major muscle العَضَلَةُ الوَجْنِيَّةُ الكَبِيرَة

zygomaticus minor muscle العَضَلَةُ الوجْنِيَّةُ الصَّغيرَة

zygomaxillare **النُّقْطَةُ الوَجْنِيَّةُ الفَكِّ-عُلْوِيَّةُ**

zygomaxillary **وَجْنِيٌّ فَكِّ-عُلْوِيٌّ**

zygon **مِقْرَان**

zygostyle **الفِقْرَةُ العُصْعُصِيَّةُ الأَخيرَة**

zygal **شَبِيْهُ المَلْحَم**

Zygal fissure **شَقُّ زيغال**

zygapophyseal متعلق **بالنَّاتِئِ الفَقارِيِّ المَفْصِلِيّ**

zygapophysis **النَّاتِئُ الفقارِيُّ المَفْصِليّ**

zygia [sing. zygion] **الوُجَينَات** [ف: الوُجَينَى]

zygion [pl. zygia] **الوُجَينَى** (النقطة القصوى على قوس الوجنة) [ج: الوجَيناوات]

zygoma **1. العَظْمُ الوَجْنِيّ 2. القَوسُ الوَجْنِيَّة 3. النَّاتِئُ الوَجْنِيُّ للصُّدْغِيّ**

zygomatic **وَجْنِيّ**

zygomatic arch قَوسٌ وَجْنِيَّة

zygomatic bone (os zygomaticum) العظْمُ الوَجْنِيّ

zygomatic cell خَلِيَّةٌ وَجْنِيَّة

zygomatic crest of great wing of sphenoid bone (margo zygomatica alae majoris) العُرْفُ الوَجْنِيُّ للجَناحِ الكَبيرِ للعَظْمِ الوَتَدِيّ (الحافَةُ الوجْنِيَّةُ لِلجَناحِ الكَبير)

zygomatic fossa الحُفْرَةُ الوَجْنِيَّة

zygomatic head of quadratus labii superioris muscle (musculus zygomaticus minor) الرَّأْسُ الوَجْنِيُّ للعَضَلَةِ المُرَبَّعَةِ للشَّفَةِ العُلْوِيَّة (العَضَلَةُ الوَجْنِيَّةُ الصَّغيرَة)

zygomatic margin الحافَةُ الوَجْنِيَّة

zygomatic margin of greater wing of sphenoid bone (margo zygomaticus alae majoris) الحافَةُ الوَجْنِيَّةُ لِلجَناحِ الكَبيرِ للعَظْمِ الوَتَدِيّ (الحافَةُ الوَجْنِيَّةُ للجَناحِ الكَبِير)

zygomatic muscle العَضَلَةُ الوَجْنِيَّة

zygomatic nerve العَصَبُ الوَجْنِيّ

zygomatic process النَّاتِيءُ الوَجْنِيّ

zygomatic region النَّاحِيَةُ الوَجْنِيَّة

zygomatic surface السَّطْحُ الوَجْنِيّ

zygomatic tubercle (tuberculum articulum ossis temporalis) الحُدَيبَةُ الوَجْنِيَّة (الحُدَيبَةُ المَفْصِلِيَّةُ للعَظْمِ

TA / NA

Termina Anatomica
Nomina Anatomica

المصطلحات التشريحية
التسميات التشريحية

acromion TA — **الأخْرَم**
adhesio TA [pl. adhesiones] — **الالْتِصاق** [ج: الالتصاقات]
aditus TA [pl. aditus] — **مَدْخَل** [ج: مَداخل]
adminiculum TA [pl. adminicula] — **مِسْمَاك** [ج: مَساميك]
ala TA [pl. alae] — **جَناح** [ج: أجْنِحَة]
alveolus TA [pl. alveoli] — **سِنْخ** [ج: الأسْناخ]
alveus TA [pl. alvei] — **عالِيَة** [ج: عاليات؛ عوالي]
amiculum TA [pl. amicula] — **كِسْوَة** [ج: كسوات]
ampulla TA [pl. ampullae] — **أمْبولَة** [ج: أمبولات]
anastomosis TA [pl. anastomoses] — **تَفاغُر** [ج: تفاغرات]
angiologia TA — **عِلْمُ الأوعِيَة**
angulus TA [pl. anguli] — **زاوِية** [ج: زوَايا]
annulus TA [pl. annuli] — **حَلَقَةٌ** [ج: حَلَقات]
ansa TA [pl. ansae] — **عُرْوَةٌ** [ج: عُرَى]
antebrachium TA — **ساعِد** [ج: سَواعِد]
anterior TA — **أمامِيّ**
anthelix TA (antihelix) — **الوَتَرَة**
antitragus TA — **المَرْزَة** (بروز يقابل الزنمة في الأذن الظاهرة)
antrum TA [pl. antra or arantrums] — **غار** [ج: غيران]
anulus TA [pl. anuli] — **حَلَقَة** [ج: حَلَقات]
anus TA [pl. anus] — **الشَّرَج** [ج: أشْرَاج]
aorta TA [pl. aortae] — **الأبْهَر** [ج: أباهر]
apertura TA [pl. aperturae] — **فُتْحَة** [ج: فُتْحات]
apex TA [pl. apexes or orapices] — **قِمَّة** [ج: قِمَم]
aponeurosis TA [pl. aponeuroses] — **سِفاق** [ج: سُفُق]
apophysis TA [pl. apophyses] — **ناتِئ** [ج: نَواتِئ]
apparatus digestorius TA — **الجِهازُ الهَضْمِيّ**
apparatus lacrimalis TA — **الجِهازُ الدَّمْعِيّ**
apparatus respiratorius TA — **الجِهازُ التَّنَفُّسِيّ**
apparatus urogenitalis TA — **الجِهازُ البَوْلِيُّ التَّناسُلِيّ**

appendix TA [pl. appendices] — **زائِدَة** [ج: زَوائد]
aqueductus TA [pl. aqueductus] — **المَسَال** [ج: مَسَلات]
arachnoidea TA — **العَنْكَبوتِيَّة**
arbor TA [pl. arbores] — **شَجَرَة** [ج: أشْجار]
arcus TA [pl. arcus] — **قَوس** [ج: أقْواس]
area TA [pl. areae or areas] — **البَاحَة** [ج: باحات]
areola TA [pl. areolae] — **هالَة** [ج: هالات]
arteria TA [pl. arteriae] — **شِرْيان** [ج: شَرَايين]
arteriola TA [pl. arteriolae] — **شُرَيْن** [ج: شُرَينات]
articulatio TA [pl. articulationes] — **مَفْصِل** [ج: مَفاصِل]
asterion TA — **النُّجَيمِيّ؛ الكُوَيْكِبَة** (نقطة التقاء الدروز الجداري السهمي والقذالي والخشائي واللامي)
astragalus — **الكاحِل**
atlas — **الفَهْقَة**
atrium TA [pl. atria] — 1. **أُذَيْن** [ج: أُذَينات] 2. **دِهْلِيز** (غرفة صغيرة أو مدخل لبنية تشريحية أو عضو)
auricula TA [pl. auriculae] — 1. **أُذَيْنَة** [ج: أُذَينات] 2. **صيوانُ الأُذُن**
auricularis TA — **أُذُنِي**
auris externa TA — **الأُذُنُ الظَّاهِرَة**
auris interna TA — **الأُذُنُ البَاطِنَةُ**
auris media TA — **الأُذُنُ الوُسْطَى**
auris TA [pl. aures] — **الأُذُن** [ج: آذان]
axialis TA — **مِحْوَرِيّ**
axis TA [pl. axes] — **المِحْوَر** [ج: مَحَاوِر]
barba TA — **اللِّحْيَة**
basialis TA — 1. **قاعِدِيّ** 2. **قُوَيعِدِيّ**
basion TA — **القُوَيعِدَة** (نقطة تشريحية في القياسات البشرية)
basis TA [pl. bases] — **قاعِدَة** [ج: قَواعِد، قاعِدَات]
bifurcatio TA [pl. bifurcationes] — **انْشِعاب** [ج: انْشِعابات]
brachium TA [pl. brachia] — 1. **العَضُد** [ج: أعْضُد]

2. ذِراع [ج: أَذْرُع]
bregma TA هامَة (نقطة التقاء العظمين الجداريين بالعظمين الجبهيين)
bronchus TA [pl. bronchi] القَصَبَة [ج: القَصَبات]؛ الشُّعْبَةُ الهَوَائِيَّة [ج: الشُّعَبُ الهوائية]
bucca TA شِدْق
bulbus TA [pl. bulbi] بَصَلَة [ج: بَصَلات]
bulla TA [pl. bullae] فُقّاعَة [ج: فُقّاعات]
bursa TA [pl. bursae] جَرَاب؛ جِراب [ج: أَجْرِبَة]
caecum TA (cecum) الأَعْوَر
calcaneus TA [pl. calcanei] العَقِبِيّ (عَظْمُ العَقِب)
calcar avis TA مِهْمازُ الطَّير
calix TA [pl. calices] كَأس [ج: كؤوس]
calliculus TA [pl. caliculi] كُؤَيسة [ج: كُؤَيسات]
calvaria TA القُبَّة
calx TA العَقِبُ
camera TA [pl. cameras or camerae] غُرْفَة [ج: غُرَف]
canalis TA [pl. canales] 1. قَناة (تمر فيها سوائل) [ج: قَنَوات] 2. نَفَق (تمر فيه أوعية وأعصاب..) [ج: أَنْفاق]
cancellus TA [pl. cancelli] إِسْفَنْجَة [ج. إسْفَنْجات] (بنية تشريحية شبكية)
capillary TA شُعَيرَة [ج: شُعَيراتٌ]
capitulum TA [pl. capitula] رُؤَيْس [ج: رُؤَيْسات]
capsula TA [pl. capsulae] مِحْفَظَة [ج: مَحافِظ]
caput TA [pl. capita] الرَّأْسُ [ج: رُؤُوس]
carina TA [pl. carinae] جُؤْجُؤ [ج: جآجِئ]
cartilago TA [pl. cartilagines] غُضْروف [ج: غَضَاريف]
caruncula TA [pl carunculae] لُحَيمَة [ج: لُحَيمات]
cauda TA [pl. caudae] ذَنَب [ج: أَذْناب]
caudalis TA ذَنَبِيّ
caverna TA [pl. cavernae] كَهْف [ج: كُهوف]
cavitas TA [pl cavitates] جَوف [ج: أَجْواف]
cavum TA [pl. cava] جَوف [ج: أَجْواف]
cecum TA الأَعْوَر
cella TA [pl. cellae] خَلِيَّة [ج: خلايا]
cellula TA [pl. cellulae] خَلِيَّة [ج: خَلايا]
cementum TA مِلاط
centralis TA مَرْكَزِيّ
centrum TA [pl. centra] مَرْكَز [ج: مَراكِز]
cerebellum TA [pl. cerebella] المُخَيخ [ج: مُخَيخات]
cerebral 1. مُخّي 2. دِماغِيّ
cerebrum المُخّ [ج: أَمْخاخ]
cervicalis TA رَقَبِيّ؛ عُنُقِيّ
cervix TA [pl. cervices] عُنُق [ج: أَعْناق]
chiasma TA [pl. chiasmata] تَصالُبَة [ج: تَصالُبات]
choana TA [pl. choanae] مَنْعَر (قِمْعُ الأَنْفَع) [ث: مَنعران]
chordae TA [sing. chorda] حِبال [ف: حَبْل]
choroidea TA المَشيمِيَّة (في العين أو الدماغ)
chylus TA الكَيلوس
cilium TA [pl. cilia] هُدْب [ج: أَهْداب]
cingulum TA [pl. cingula] حِزام [ج: أَحْزِمَة]
circulus TA [pl. circuli] دائِرَة [ج: دَوائِر]
circumferentia TA كِفاف
cisterna TA [pl. cisternae] صِهْريج [ج: صَهاريج]
clavicula TA التَّرْقُوَة [ج: تَراقٍ]
clivus TA [pl. clavi] المَحْدَر (السطح العظمي الذي يشكل الجدار الأمامي للحفرة الخلفية للقحف) [ج: المَحَادِر]
coccyx TA, coccygis العُصْعُص
cochlea TA القَوقَعَة
collateralis TA جانِبِيّ
colliculus TA [pl. colliculi] أُكَيمَة [ج: أُكَيْمات]
collum TA [pl. colla] 1. الرَّقَبَة [ج: رِقابٌ] (الناحية التشريحية بين الرأس والجذع) 2. عُنُق [ج: أَعْناق] (1. القسم الأمامي من الرقبة 2. جزء متضيق يفصل بين جزئين متماثلين)
colon TA القولون [ج: قَوْلونات]
columna TA [pl. columnae] عَمود [ج: أَعْمِدَة]
commissura TA [pl. commissurae] صِوار [ج: أَصْوِرَة]
communis TA أَصْلِيّ (قبل التفرُّع)، مُشْتَرَك
compages thoracis TA القَفَصُ الصَّدْرِيُّ
complex locus TA مَوْضِعٌ مُعَقَّد
concha TA [pl. conchae] مَحارَة [ج: مَحارات]
condylus TA [pl. condyli] لُقْمَةٌ [ج: لُقَم]

conexus TA [pl. conexus] **الوَصِيلَةُ** [ج: وَصائِل]
confluens TA **مَقْرَن**
conus TA [pl. coni] **مَخْروط** [ج: مخاريط]
conjugata TA **مُتَقارِن** (من أقطار الحوض)
connexus TA **الوَصيلَة**
conus TA [pl. coni] **المَخْروط** [ج: مَخاريط]
cor TA **قَلْب** [ج: قُلوب]
corium TA (dermis) **أَدَمَة**
cornea TA **القَرْنِيَّة** [ج: قَرْنِيّات]
cornu TA [pl. cornua] **قَرْن** [ج: قُرون]
corona TA [pl. coronae] **إِكْليل** [ج: أكاليل]؛ **تاج** [ج: تيجان]
coronalis TA **إِكْليلِيّ؛ تاجِيّ**
***corpus* TA** [*pl. corpora*] **جِسْم** [ج: أجسام]
corpusculum TA [pl. corpusula] **جُسَيم** [ج: جُسَيْمات]
cortex TA [pl. cortices] **قِشْرَة** [ج: قِشْرات]
costa TA [pl. costae] **ضِلْع** [ج: أَضْلاع]
costalis TA **ضِلْعِيّ**
coxa TA **وَرِك** [ث: وَرِكان؛ ج: أوراك]
cranialis TA **قِحْفِيّ**
cranium TA [pl. crania] **قِحْف** [ج: قُحوف]
crena TA [pl. crenae] **فُرْضَة** [ج: فُرَضات]
crista TA [pl. cristae] **عُرْف** [ج: أعْراف]
crus TA [pl. crura] **ساق** [ج: سيقان]
crypta TA [pl. cryptae] **خَبيئَة** [ج: خَبايا]
cubitus TA **المِرْفَق** [ث: مِرْفَقان]
culmen TA [pl. culmina] **قُنَّة** [ج: قُنَن]
***cumulus* TA** [*pl. cumuli*] **رُكْمَةٌ** [ج: رُكَم، رُكْمات]
cuneus TA [*pl. cunei*] **الإِسْفين** (فصيص من الفص القذالي للمخ) [ج: أسافين]
cuniculus TA [pl. caniculi] **النَّقْبَة** [ج: نُقَب]
cupula TA [pl. capulae] **قُبَيبَة** [ج: قُبَيْبات]
curvatura TA [pl. curvaturae] **انْحِناء** [ج: انْحِناءات]
cuspis TA [pl. cuspides] **شُرْفَة** [ج: شُرَفٌ]
cuticula TA [pl. cuticulae] **جُلَيدَة** [ج: جُلَيْدات]
cutis TA **الجِلْد**

decidua TA **السّاقِط**
declive TA, declivis **الحَدْرَة** (جزء من الدودة المخيخية)
decussatio TA [pl. decussationes] **تَصالُب** [ج: تَصالُبات]
dentinum TA **عاج**
dermis TA **الأَدَمَة**
descendens TA **نازِل**
detrusor TA **النّافِصَة** (نَفَصَت الشاة ببولها أخرجته دفعة دفعة)
dexter TA **أيمَن؛ يُمْنَى**
diaphragma TA [pl. diaphragmata] **الحِجاب** [ج: حُجُب]
diaphysis TA (shaft) [pl. diaphyses] **جَدْل** [ج: أجْدال] (الجزء الاسطواني الطويل من العظم)
***diastema* TA** [*pl. diastemata*] 1. **انْشِطار؛ انْشِقاق** 2. **حَيِّز** 3. **فَرَق** [ج: أفراق] (حيز بين سنين متجاورين)
digitus [pl. digiti] **إِصْبَع** [ج: أصابع]
digiti manus TA **أصابِعُ اليَد**
digiti pedis TA **أَصابِعُ القَدَم**
dilatator TA **مُوَسِّع**
diploe TA **خِلالُ اللَّوحَتَين** (النسيج العظمي الرخو بين الصفيحتين العظميتين للجمجمة)
distalis TA **قاصٍ** (قاصي)
diverticulum TA [pl. diverticula] **رَتْج، رِتج** [ج: رُتُوج]
dorsalis TA **ظَهْرانِيّ**
dorsum TA [pl. dorsa] **ظَهْر** [ج: ظُهور]
ductulus TA [pl. ductuli] **قُنَيَّة** [ج: قُنَيّات]
ductus TA [pl. ductus] 1. **قَناة** [ج: قَنَوات] 2. **قَنَوات**
duodenum TA **الاِثْناعَشَرِيّ**
***dura mater* TA** **الأُمُّ الجافِيَةُ**
eminentia TA [pl. eminentiae] **بارِزَة** [ج: بَوارِز]
enamelum TA **المِيناء**
encephalon TA **الدِّماغ**
endocardium TA **الشَّغاف**
endolympha TA **اللِّمْفُ الجَوّانِيّ**
endometrium TA [pl. endometria] **بِطانَةُ الرَّحِم**
endoneurium TA **غِمْدُ اللِّيفِ العَصَبِيّ**
endosteum TA **بِطانَةُ العَظْم**

endothelium TA [pl. endothelia] **بِطانَة** [ج: بَطائِن]
(الظِّهارَةُ المُبَطِّنَةُ لِلقَلْبِ والأَوعِيَة)
ependyma TA **البِطانَةُ العَصَبِيَّة**
epicondylus TA [pl. epicondyli] **لُقَيمَة** [ج: لُقَيْمات]
epidermis TA [pl. epidermides] **البَشَرَة** [ج: بَشَرات]
epididymis TA [pl. epididymide] **البَرْبَخ** [ث: بَرْبخان ج: بَرابخ]
epigastrium TA **الشُرْسوف**
epiglottis TA **لِسَانُ المِزْمَار؛ الفَلْكَة**
epimysium TA **غِمْدُ العَضَلَة**
epineurium TA **غِلافُ العَصَب**
epiphysis TA [pl. epiphyses] **مُشاشَة** [ج: مُشاش؛ مُشاشات]
epithalamus TA **المُهَيد**
epithelium TA [pl. epithelia] **ظِهارَة** [ج: ظَهائِر]
eponychium TA 1. **فَوقَ الظُّفُر** (الجُلَيدَة) 2. **سَليفَةُ الظُّفُر** (في الجَنين)
epoophoron TA **المَبَاض** (عُضوٌ أثارِيٌّ ملحق بالمبيض)
equator TA **خَطُّ الاسْتِواء**
erector TA **مُقِيم**
esophagus TA **المَرِيء**
excavatio TA [pl. excavationes] **لَجَف** [ج: أَلْجاف]
(اللَّجَفُ: الحُفْرَةُ والتَّلْجيفُ: الحَفْرُ)
extensor TA **بَاسِطَة** (عضلة)
externus TA **ظاهِر**
extremitas TA [pl. extremitates] 1. **طَرَف** [ج: أَطْراف] 2. **نِهايَة** [ج: نهايات]
facies TA [pl. facies] **الوَجْه** [ج: وُجُوه]
falx TA [pl. falces] **مِنْجَل** [ج: مَنَاجِل]
fascia TA [pl. fasciae] **لِفافَة** [ج: لِفافات]
fasciculus TA [pl. fasciculi] **حُزْمَة** [ج: حُزَم]
fauces TA **الحَلْق**
femur TA [pl. femora] **عَظْمُ الفَخِذ** [ج: أَفخاذ]
fenestra TA [pl. fenestrae] **نافِذَة** [ج: نَوافِذ]
fibra TA [pl. fibrae] **لِيف** [ج: أَلْياف]
fibrocartilago TA [pl. fibrocartilagines] **غُضْروفٌ مُلَيَّف** [ج: غَضارِيفُ مُلَيَّفة]
fibula TA **الشَّظِيَّة**
fibularis TA **شَظَوِيّ**
filum TA [pl. fila] **خَيط** [ج: خُيوط]
fimbria TA **خَمَل** (بنية تشريحية ذات حوافٍ مهدبة)
fissura TA [pl. fissurae] **شَقّ** [ج: شُقوق]
flexura TA [pl. flexurae] **ثَنْيَة** [ج: ثَنَيات]
flocculus TA [pl. flocculi] **النُّدْفَة** (فصيص صغير في المخيخ) [ج: نُدَف]
flumina pilorum TA **مَسارِبُ الشَعْر**
folium TA [pl. folia] **وَرَقَة** [ج: وَرَقات]
folliculus TA [pl. folliculi] **جُرَيب** [ج: جُرَيبات]
fonticulus TA [pl. fonticuli] **يافوخ** [ج: يَوافيخ]
foramen TA [pl. foramina] **ثُقْبَة** [ج: ثُقَب]
forceps TA **المِلْقَط** (في الجسم الثفني)
formatio TA [pl. formationes] **تَشَكُّل** [ج: تشكُّلات]
fornix TA [pl. fornices] **قَبْو** [ج: أَقْبِيَة]
fossa TA [pl. fossae] **حُفْرَة** [ج: حُفَر]
fovea TA [pl. foveae] **نُقْرَة** [ج: نُقَر]
foveola TA [pl. foveolae] **نُقَيرَة** [ج: نُقَيرات]
frenulum TA [pl. frenula] **لِجام** [ج: لُجُم]
frons TA **الجَبْهَة**
frontalis TA **جَبْهِيّ**
fundus TA [pl. fundis] **قاع** [ج: قِيعان]
funiculus TA [pl. funiculi] **حَبْلَة** [ج: حَبْلات]
galea TA **الخوذَة**
ganglion TA [pl. ganglia] **عُقْدَة** [ج: عُقَد]
geniculum TA [pl. genicula] **رُكَيبَة** [ج: رُكَيبات]
genu TA [pl. genua] **رُكْبَة** [ج: رُكَب]
gingiva TA [pl. gingivae] **لِثَة** [ج: لِثات]
ginglymus TA (hinge joint) **رَزَّة؛ مَفْصِلٌ رَزِّيّ** (مفصل يتحرك بشكل حركة الباب)
glabella TA **المَقْطَب**
glandula TA [pl glandulae] **غُدَّة** [ج: غُدَد]
glans TA [pl. glandes] **حَشَفَة** [ج: حَشَفات]
globus TA [pl. globi] **كُرَة** [ج: كُرات]

glomus TA [pl. glomera] كُبَّة [ج: كُبَب]
glottis TA [pl. glottides] المِزْمار [ج: مَزامير]
gnathion TA الفُكَيكَى (النقطة الأكثر انخفاضًا على الخط المتوسط للفك)
gomphosis TA مَرْتَج (مَفْصَلٌ وَتَدِيٌّ لِيفِيّ)
gonion TA [pl. gonia] الزُّكَينَى [ج: زُكَيناوات] (زاوية الفك السفلي الخارجية)
granulatio TA [pl. granulationes] تَحَبُّب [ج: تَحَبُّبات]
gravid uterus TA رَحِمٌ حامِل
gubernaculum TA [pl. gubernacula] رَسَن
gyrus TA [pl. gyri] تَلْفيف [ج: تلافيف]
habenula TA [pl. habenulae] العِنان (بنية تشريحية تشبه لجام الفرس) [ج: أعنة]
haema TA (the blood) الدَّم
hallux TA [pl. halluces] إبْهامُ القَدَم [ج: أباهِمُ قَدَمِيَّة]
hamulus TA [pl. hamuli] شِصّ [ج: شصوص]
haustrum TA [pl. haustra] قُبَيبَة [ج: قُبَيبات]
helicotrema TA ثُقْبُ القوقَعَة
helix TA [pl. helixes or helices] حِتارُ الأُذُن (حافة الأذن الظاهرة)
hema TA (the blood) الدَّم
hemispherium TA [pl. hemispheria] نِصْفُ الكُرَة [ث: نصف الكرة]
hepar TA الكَبِد
hepatis كَبِدِيّ
hiatus TA [pl. hiatus] فُرْجَة [ج: فُرَج]
hilum TA [pl. hila] نَقير [ج: أَنْقِرَة]
hippocampus TA الحُصَين (بنية تشريحية في الدماغ)
hirci TA [sing. hircus TA] شَعْرُ الإبْط [ف: شَعْرَة إبْطِيَّة]
horizontalis TA أُفُقِيّ
humor TA [pl. humors or humores] خِلْط [ج: أَخلاط]
hymen TA [pl. hymenia] البَكارَة [ج: بَكارات]
hypochondrium TA (regio hypochondriaca) [pl. hypochondria] المَراقّ [ف: مَرَقّ ث: مَراقّان]
hypogastrium TA الخَثْلَة
hyponychium TA تَحْتُ الظُّفُر
hypophysis TA النُّخامِيَّة
hypothalamus TA الوِطاء
hypothenar TA 1. الضَّرَّة 2. ضَرِّيّ
ileum TA اللَّفائِفِيّ
ilium TA (os ilii) [pl. ilia] الحَرْقَفَة [ج: حَراقِف]
ima الأَسْفَل
impar TA (azygous) مُفْرَد (فَرْدٌ)
impressio TA [pl. impressiones] انْطِباع [ج: انْطِباعات]
incisura TA [pl. incisurae] ثُلْمَة [ج: ثُلَم]
inclinatio TA [pl. inclinationes] مَيَلان [ج: مَيَلانات]
incus TA السِّنْدان
index TA [pl. indices] السَّبّابَة
indusium TA السِّتْر
inferior TA سُفْلِيّ
infundibulum TA [pl. infundibula] 1. القِمْع [ج: أقماع] (في النُّخاميَّة) 2. المَخْروطُ الشِّرْيانِيّ
inguen TA (groin) [pl. inguina] الأُرْبِيَّة [ث: أُرْبِيَّتان]
inion TA القَمَحْدُوَة (الحدبة القذالية الوحشية)
insula TA [pl. insulae] الجَزيرَة [ج: جُزُر]
integumentum TA لِحافَة [ج: لُحُف]
intermedius TA مُتَوَسِّط
internus TA (internal) غائِر؛ باطِن
intersectio TA [pl. intersectiones] تَقاطُع [ج: تَقاطُعات]
intestinum TA [pl. intestina] مِعَى [ج: أمْعاء]
intima TA باطِنَة (الشِّرْيانِ أو الوَريد)
introitus TA [pl. introitus] مَدْخَل [ج. مَداخِل]
intumescentia TA [pl. intumescentiae] انْتِباج [ج: انْتِباجات]
iris TA قُزَحِيَّة
ischium TA [pl. ischia] الإسْك [ث: الإسْكان]
isthmus TA [pl. isthmi] بَرْزَخ [ج: بَرازِخ]
jejunum TA الصَّائِم
jugular TA وِداجِيّ
jugum TA [pl. juga] مَلْحَم [ج: مَلاحِم]
junctura TA [pl. jucturae] مَوْصِل [ج: مَواصِل]
labia oris TA الشَّفَتان [ف: شَفَة]

labium TA [pl. labia] **1. شَفَة** [ج: شفاه] **2. شُفْر** [ج: أشفار]

labrum TA [pl. labra] **شَفا** [ث: شَفَوان؛ ج: أَشْفاء]

labyrinthus TA [pl. labyrinthi] **تيه** [ج: أَتْياه]

lacertus TA **الامْتِدادُ اللِّفافِيّ** (اتصالات ليفية للعضلات)

lacuna TA [pl. lacunae] **جَوْبَة** [ج: جَوْبات] (بنية تشريحية بشكل تجويف صغير)

lacus TA [pl. tacus] **البُحَيرَة** [ج: بُحَيْرات]

lamina TA [pl. laminae] **صَفيحَة** [ج: صَفائح]

lanugo TA **زَغَب**

larynx TA [pl. larynges] **الحَنْجَرَة** [ج: حَناجِر]

lateralis TA **وَحْشِيّ**

latissimus TA **عَريض**

latus TA [pl. latera] **الخاصِرَة** [ث: خاصِرَتان؛ ج: خَواصِر]

layer **طَبَقَة**

lemniscus TA [pl. lemnisci] **فَتيل** [ج: فَتائِل]

levator TA **الرَّافِعَة** (عضلة)

lesser **صغير، أَصْغَر**

lien TA (splen) **الطِّحال**

ligamentum TA [pl. ligamenta] **رِباط** [ج: أَرْبِطَة]

limbus TA [pl. limbi] **حُوف** [ج: أَحْواف]

limen TA [pl. limina] **عَتَبَة** [ج: عَتَبات]

linea TA [pl. lineae] **خَطّ** [ج: خُطوط]

lingua TA [pl. linguae] **لِسان** [ج: أَلْسُن]

lingula TA [pl. lingulae] **لُسَين** [ج: لُسَينات]

liquor TA [pl. liquors or liquores] **سائِل** [ج: سَوائِل]

lobulus TA [pl. lobuli] **فُصَيص** [ج: فُصَيصات]

lobus TA [pl. lobi] **فَصّ** [ج: فُصوص]

locus TA [pl. loci] **مَوضِع** [ج: مَواضِع]

longissimus TA **الطُّولَى؛ الأَطْوَل**

longitudinalis TA **طُولانِيّ**

longus TA **الطَّويل؛ الطَّويلَة**

lumbus TA **القَطَن**

lunula TA [pl. lunulae] **هُلَيل** [ج. هُلَيلات]

lympha TA **لِمْف**

macula TA [pl. maculae] **بُقْعَة** [ج. بُقَع]

mala TA **1. خَدّ 2. وَجْنَة**

malleolus TA [pl. malleoli] **كَعْب**

malleus TA **المِطْرَقَة**

mamma TA [pl. mammae] **ثَدْيٌ** [ج: أَثْداء]

mandibula TA [pl. mandibulae] **الفَكُّ السُّفْلِيّ** [ج: فُكوك]

manubrium TA [pl. manubria] **قَبْضَة** [ج: قَبَضات]

manus TA [pl. manus] **يَدٌ** [ج: أَيد]

margo TA [pl. margines] **حافَة** [ج: حَوافِي]

massa TA [pl. massae] **كُتْلَة** [ج: كُتَل]

matrix TA [pl. matrices] **مَطْرِس** [ج: مَطارِس]

maxilla TA [pl. maxillae] **الفَكُّ العُلْوِيُّ**

meatus TA [pl. meatus] **صِماخ** [ج: أَصْمِخَة]

medialis TA (medial) **إِنْسِيّ**

medianus TA **ناصِف**

mediastinum TA [pl. mediastina] **المَنْصِف** [ج: مناصِف]

medius TA **أَوْسَط** (بين الأَمامِيّ والخَلْفِيّ أو بَيْنَ الظَّاهِرِ والغائِر)

medulla TA [pl. medullae] **لُبّ** [ج: أَلباب]

medulla ossium TA **النِّقْيُ العَظْمِيّ**

medulla spinalis TA **النُّخاع**

membrana TA [pl. membranae] **غِشاء** [ج: أَغْشِيَة]

membrum TA [pl. membra] **طَرَف** [ج: أَطْراف]

meninges TA [sing. meninx] **سَحايا** [ف: سِحاءَة]

meniscus TA [pl. menisci] **هِلالَة** [ج: هِلالات]

mentum TA (the chin) **الذَّقْن**

meridianus TA [pl. meridiani] **خَطُّوْل؛ خَطُّ الطول؛ خط-طول** [ج: خط-طولات]

mesencephalon TA **1. الدِّماغُ المُتَوَسِّط** (في المُستَكْمِل) **2. الدِّماغُ المُوَسِّط** (في الجَنين)

mesenterium TA **المَساريق** [ف: مِسْراق]

mesoappendix TA **مِسْراقُ الزَّائِدَة**

mesocolon TA **مَساريقُ القَوْلُون**

mesoduodenum TA **مِسْراقُ الاِثْناعَشَرِيّ**

mesogastrium TA **مِسْراقُ المَعِدَة**

mesonephros TA [pl. mesonephroi] **الكُلْوَةُ المُوَسَّطَة** [ج: كُلْوَاتٌ مُوَسَّطة]

mesorchium TA مِسْراقُ الخُصْيَة

mesosalpinx TA مِسْراقُ البوق

mesotendineum TA قَيدُ الوَتَر

mesothelium TA المُتَوَسِّطَة

mesovarium TA مِسْراقُ المَبيض

metacarpus TA السِّنْع

metatarsus TA المِشْط

metathalamus TA المِهادُ التَّالي

metencephalon TA الدِّماغُ التَّالي

modiolus TA [pl. modioli] عِمادُ القَوقَعَة [ج: أعْمِدَةُ القَوْقَعة]

mons TA [pl. montes] جَبَل [ج: جِبال]

musculus TA [pl. musculi] عَضَلَة [ج: عَضَلات]

myocardium TA عَضَلُ القَلْب

nares TA [sing. naris] المَنْخَران [ف: مَنْخَر]

nasion TA الأَنْيَفَى

nasus TA الأَنْف

nates TA [sing. natis] الأَلْيَتان [ف: أَلْيَة]

neocerebellum TA المُخَيْخُ الحَديث

neocortex TA القِشْرَةُ الحَديثَة

nervus TA [pl. nervi] عَصَب [ج: أعْصاب]

neurocranium TA القِحْفُ العَصَبِيّ

neurofibra TA [pl. neurofibrae] لِيفٌ عَصَبِيّ [ج: أَلْيافٌ عَصَبِيَّة]

nodi lymphatici TA العُقَدُ اللِّمْفِيَّة

nodulus TA [pl. noduli] عُقَيْدَة [ج: عُقَيْدات]

nodus TA [pl. nodi] عُقْدَة [ج: عُقَد]

norma TA تَمْثيلَة

nucha TA القَفا [ج: أَقْفِيَة]

nucleus TA [pl. nuclei] نَواة [ج. نَوًى]

obex TA المِزْلاَج (بنية تشريحية في الدماغ)

obturatorius TA العَضَلَةُ السِّادِيَّة

occiput TA القَذَال

oculus TA [pl. oculi] العَين [ج. عُيُون]

oesophagus TA المَريء

olecranon TA [pl. olecrana] الزُّجّ (النتوء العظمي الزندي في المرفق) [ج: أَزْجاج]

olfactory foramen TA الثُّقْبَةُ الشَّمِّيَّة

oliva TA [pl. olivae] الزَّيتونَة [ج: زَيْتونات]

omentum TA [pl. omenta] الثَّرْب [ج: ثُروب]

operculum TA [pl. opercula] الوِصاد [ج: أوصدة] (بنية تشريحية تغلق ما تحتها)

opisthion TA الأُخَيرَى (نُقْطَةٌ وَسَط حافَةِ الثُّقْبَةِ العُظْمَى للقذال)

ora TA [pl. orae] الحاشِيَة [ج: حَواشي]

orbiculus TA [pl. orbiculi] دُوَيْرَة [ج: دُوَيْرات]

orbita TA [pl. orbitae] الحَجَاجُ [ث: حَجاجان]

orchis TA (testis TA) الخُصْيَة

organum TA [pl. organa] عُضْو [ج: أعْضاء]

os TA [pl. ossa, ostia] (1. mouth 2. ostium) 1. فُوْهة؛ فَم 2. عَظم

ossa TA [sing. os] عِظام [ف: عَظم]

ossiculum TA [pl. ossicula] عُظَيمَة [ج: عُظيمات]

ostia TA [sing. os or ostium] فُوْهات [ف: فوهة]

ostium TA [pl. ostia] فُوْهة [ج: فوهات]

ovarium TA [pl. ovaria] المَبِيض [ث: مَبِيْضان]

ovum TA [pl. ovi] بَيْضَة [ج: بُيوض]

palaeocerebellum TA المُخَيخُ القَديم

palaeocortex TA القِشْرَةُ القَديمَة

palatum TA [pl. palata] الحَنَك [ج: أحْناك]

paleocerebellum TA المُخَيخُ القَديم

paleocortex TA القِشْرَةُ القَديمَة

paleopallium TA (paleocortex TA) البالَةُ القَديمَة (القِشْرَةُ القَديمَة)

pallium TA (cortex cerebralis TA) بَالَة (قِشْرَةُ المُخّ)

palma manus TA راحَةُ اليَد

palmaris TA (palmar) راحِيّ

palpebralis TA جَفْنِيّ

pancreas TA [pl. pancreata] البَنكرياس [ج: بَنكرياسات]؛ المُعَثْكِلَة

paniculus TA [pl. paniculi] سَبَلَة [ج: سَبَلات]

papillae TA [sing. papilla] حُلَيمات [ف: حُلَيمَة]

paracervix TA مُجاوِرٌ للعُنُق

paradidymis TA البُرَيبخ
parametrium TA [pl. parameteria] مُجاوِرَاتُ الرَّحِم
parenchyma TA مَتْن
paries TA [pl. parietes] جِدار [ج: جُدُر؛ جُدْران]
paroophoron TA البُوَيق
pars TA [pl. partes] جُزْء [ج: أَجْزاء]
patella TA الرَّضَفَة
pecten TA مِشْط
pedunculus TA [pl. pedunculi] سُوَيقَة [ج: سُوَيقات]
pelvis TA [pl. pelves] الحَوض [ج: أَحْوَاض]
penicillus TA [pl. penicilli] عَسيل [ج: عَسائل]
penis TA القَضيب
pericardium TA التَّأمور
perichondrium TA سِمْحاقُ الغُضْروف
pericranium TA سِمْحاقُ القِحْف
perilympha TA اللِّمْفِ المُحيطِيّ
perimetrium TA (tunica serosa uteri TA) مَصْلِيَّةِ الرَّحِم (الغِلالة المَصْلِيَّة للرَّحِم)
perimysium TA [pl. perimysia] ظِهارَةُ الحُزْمَةِ العَضَلِيَّة [ج: ظهائر الحُزَم العَضَلِيّة]
perineum TA العِجان
perineurium TA ظِهارَةُ الحُزْمةِ العَصَبِيَّة
periodontium TA دَوَاعِمُ السِّنّ
periodontium protectoris TA (attached gingiva) دَوَاعِمُ السِّنِّ المُلْتَصِقَةُ (اللِّثَةُ المُلْتَصِقة)
perionyx TA عِرَاقُ الظُّفر (الجلد حول الظفر)
periorbita TA سِمْحَاقُ الحَجاج
periosteum TA سِمْحاق
peritendineum TA غِمْدُ الوَتَر
peritoneum TA الصِّفاق
pes TA [pl. pedes] قَدَم [ج: أَقْدام]
petiolus TA عُنَيق
phalanges TA سُلامَيات
phalanx TA [pl. phalanges] سُلامَى [ج: سُلامَيات]
pharynx TA البُلْعوم
philtrum TA نُثْرة (الثلم العمودي في أوسط الشفة العلوية)
pia mater A الأُمُّ الحَنُون
pilus TA [pl. pili] شَعْرَة [ج: أشعار]
plantaris TA 1. أَخْمَصِيّ 2. العَضَلَةُ الأَخْمَصِيَّة
planum TA [pl. plana] مُسْتَوى [ج: مُسْتَوَيات]
platysma TA المُبَطِّحَة (العَضَلَةُ الجِلْدِيَّةُ لِلعُنُق)
pleura TA [pl. pleurae] الجَنْبَة [ج: جَنْبَات]
plexus TA [pl. plexus] ضَفيرَة [ج: ضَفَائِر]
pollex TA [pl. pollices] إِبْهامُ اليَد [ج: أَبَاهِم]
polus TA [pl. poli] قُطْب [ج: أَقْطاب]
pons TA [pl. pontes] الجِسْر [ج: جُسور]
poples TA المَأْبِض
porta [pl. partae] باب [ج: أَبْواب]
porta hepatis TA بَابُ الكَبِد
portio TA [pl. portines] قِسْم
porus TA [pl. pori] مَسَمّ [ج: مَسامّ]
posterior TA خَلْفِيّ
precuneus TA الطَّلَل (تَلْفيفٌ مخيّ صغير)
preputium TA قُلْفَة
prismat TA [pl. prisma] مَوْشور [ج: مَوَاشير]
processus TA [pl. processus] ناتِئ [ج: نَواتِئ]
profundus TA (deep) عَميق
prominentia TA [pl. prominentiae] شامِخَة [ج: شَوامِخ]
promontorium TA [pl. promontoria] طَنَف [ج: أَطْناف]
prosencephalon TA (forebrain) الدِّماغُ المُقَدَّم
prostata TA البرُوسْتاتَة؛ المَوثَة
protuberantia TA [pl. protuberantiae] ناشِزَة [ج: نَوَاشِز]
proximalis TA (proximal) دانٍ (دانِي)
pterion TA الجُنَيْحى (نقطة تشريحية في القحف)
pubes TA (1. pubic hairs 2. regio pubica) 1. الشِّعْرَة (شَعَرُ العانَه) 2. العانَة
pubis TA (os pubis) العانَة (عَظْمُ العانَةِ)
pudendum femininum TA فَرْجُ المَرْأَه
pulmo [pl. pulmones] رِئَة [ث: رِئَتان]
pulmo dexter TA الرِّئَةُ اليُمْنَى

pulmo sinister TA **الرِّئَةُ اليُسْرَى**

pulmones TA [sing. pulmo] **الرِّئَتان؛ الرِّئات** [ف: رِئَة]

pulpa TA [pl. pulbae] **لُبّ** [ج: أَلْباب]

pulvinar TA **وِسادَة**

punctum TA [pl. puncta] **نُقْطَةُ** [ج: نِقاط]

pupilla TA [pl. pupillae] **حَدَقَة** [ث: حَدَقَتان]

putamen TA **البَطامَة** (بنية تشريحية عصبية)

pylorus TA **البَوّاب**

pyramis TA [pl. pyramides] **هَرَم** [ج: أَهْرام]

quadratus TA **مُرَبَّع**

radialis TA **كُعْبُرِيّ**

radiatio TA [pl. radiationes] **شُعّ** [ج: شُعَع] (بنية تشريحية دماغية)

radius TA [pl. radii] 1. **كُعْبُرَة** [ج: كعابر] 2. **نِصْفُ القُطْر** [ج: أَنْصافُ أقطار]

radix TA [radices] **جِذْر** [ج: جُذُور]

ramus TA [pl. rami] 1. **فَرْع** [ج: فُرُوع] 2. **رَأْد** (الشعبة الصاعدة من عظم الفك)

raphe TA [pl. raphae] **رِفاء** [ج: أَرْفِيَة]

recessus TA [pl. recessus] **رَدْب** [ج: رُدوب]

rectus TA **مُسْتَقيم**

regio TA [pl. regiones] **ناحِيَة** [ج: نَواحِي]

ren TA [pl. renes] **كُلْيَة** [ث: كُلْيَتان؛ ج: كُلَى]

retina TA **الشَّبَكِيَّة**

retinaculum TA [pl. retinacula] **قَيد** [ج: قُيُود]

rima TA [pl. rimae] **مَشَقّ** [ج: مَشَقَّات]

rivus TA [pl. rivi] **التُّرْعَة** [ج: تُرَع]

rostrum TA [pl. rostrums or rostra] **مِنْقار** [ج: مناقير]

rudimentum TA [pl. rudimenta] **رَديم** [ج: رَدائِم]

sacculus TA [pl. sacculi] **كُيَيْس** [ج: كُيَيْسات]

saccus TA [pl. sacci] **كِيْس** [ج: أَكْيَاس]

sacrum TA **العَجُز**

sagittalis TA **سَهْمِيّ**

scala TA [pl. scalae] **سقالَة** [ج: سقالات]

scapha TA **المِصْباب** (وَهْدَةٌ في صيوان الأذن الظاهرة)

scapula TA [pl. scapulae] **عَظْمُ الكَتِف** [ج: عِظامُ الأكْتاف]

scapus TA [pl. scapi] **سَقيبَة** [ج: سَقائب]

sclera TA [pl. sclerae] **الصُّلْبَة** [ث: الصُّلْبَتان]

scrotum TA **الصَّفَن**

sectio TA [pl. sectiones] **تَقْطيعَة** [ج: تَقاطيع] (جزء من عضو)

segmentum TA [pl. segmenta] **قِطْعَة** [ج: قِطَع]

sella turcica TA **السَّرْجُ التُّرْكِيّ**

semicanalis TA [pl. semicanales] **مِيْزابَة** [ج: مَيازيب]

semilunare TA (os lunatum TA) **العَظْمُ الهِلاَلِيّ**

septulum TA [pl. septula] **حُوَيجز** [ج: حُوَيْجِزات]

septum TA [pl. septula] **حاجِز** [ج: حَواجِز]

sinciput TA **الهامَة**

sinister TA **أيسر**

sinus TA [pl. sinus or sinuses] **جَيب** [ج: جُيوب]

solum TA **قَعْر**

spatium TA [pl. spatia] **حَيِّز** [ج: أَحْياز]

spina TA [pl. spinae] 1. **شَوْكَة** [ج: شَوْكات] 2. **سِنْسِنَة** [ج: سَنَاسِن]

splen TA **الطِّحال**

splenium TA **شَرِيط**

squama TA [pl. squamae] **صَدَفَة** (صفيحة عظمية رقيقة) [ج: صَدَفات]

squama occipitalis TA **صَدَفَةُ العَظْمِ القَذالِيّ**

squamous epithelium TA **ظِهارَةٌ حَرْشَفِيَّةُ الخَلايَا**

stapes TA [pl. stapedis] **الرِّكاب** [ج: رُكُب]

statoconia TA [sing. statoconium] **غُبَارُ التَّوازُن** [ف: غَبَرَةُ التَّوازُن]

sternum TA **القَصّ**

stratum TA [pl. strata] **طَبَقَة** [ج: طَبَقات]

stria TA [pl. striae] **سَطْر** [ج: سُطُور]

stroma TA [pl stromata] **سَدَى** [ج: أَسْداء]

subiculum TA **مِرْفَد**

substantia TA [pl substantiae] **مادَّة** [ج: مَوادّ]

subthalamus TA **المِهَادُ التَّحْتَانِيّ**

sulcus TA [pl sulci] **تَلَم** [ج: أتلام]

supercilium TA [pl. supercilia] **الحاجِب** [ث: حاجِبان]

superficialis TA **سَطْحِيّ**

superior TA عُلْوِيّ
supraclavicularis TA فَوقَ التَّرْقُوَة
sura TA الرَّبْلَة
sutura TA [pl. suturae] دَرْز [ج: دُرُوز]
symphysis TA [pl. symphyses] اِرْتِفاق [ج: ارْتِفاقات]
synchondrosis TA [pl. synchondroses] اِلْتِحام غضروفيّ [ج: اِلْتِحامات غُضْروفيّة]
syndesmosis TA [pl. syndemoses] مُرْتَبَط [ج: مُرْتَبَطات]
synostosis TA [pl. synostoses] اِلْتِحامُ العِظام [ج: اِلْتِحاماتُ العِظام]
systema TA جِهاز [ج: أَجْهِزَة]
taenia TA [pl. taeniae] شَريطَة [ج: شَرائِط]
talus TA [pl. tali] الكَاحِل [ث: كاحِلان]
tapetum TA [pl. tapta] بِساط [ج: بُسُط]
tarsus TA 1. كاحِل 2. التَّرْس
tegmen TA [pl. tegmina] سَقيف [ج: سُقُف]
tegmentum TA [pl. tegmenta] سَقيفَة [ج: سَقائِف]
tela TA [pl. telae] نَسيجَة [ج: نَسائِج]
telencephalon TA الدِّماغُ الانْتِهائِيّ [جنين]
tempus TA [pl. tempora] صُدْغ [ج: أصداغ]
tendo TA [pl. tendines] وَتَر [ج: أوتار]
tenia TA (taenia) [pl. teniae] شَريطَة [ج: شَرائِط]
tentorium TA [pl. tentoria] خَيْمَة [ج: خِيَم]
termination TA [pl. terminationes] نِهايَة [ج: نِهايات]
termini ontogenetici TA مُصْطَلَحاتُ التَّخَلُّق
testis TA [pl. testes] خُصْيَة [ث: خُصْيَتان ج: خُصَى]
thalamus TA المِهاد
theca TA [pl thecae] قِرابُ [ج: أَقْرِبَة]
thenar TA رانِفَة
thorax TA [pl thoraces] صَدْر [ج: صُدور]
thymus TA التُّوتَة
tibia TA الظُّنْبوب [ج: ظَنابيب]
tibialis TA ظُنْبوبِيّ
tonsilla TA [pl. tonsillae] لَوزَة [ج: لَوزات]
torulus TA [pl. toruli] حُيَيْد [ج: حُيَيْدات]
torus TA [pl. tori] حَيد [ج: أحياد]
trabecula TA [pl. trabeculae] تُرَبيْق [ج: تَرابيق]
tractus TA [pl. tractus] سَبيل [ج: سُبُل]
tragi TA [sing. tragus] الغَفيرَة (شَعْرُ الأُذُن)
tragus TA زَنَمَة
transversalis TA مُسْتَعْرِض
transversus TA مُسْتَعْرِض
trigonum TA [pl. trigona] مُثَلَّث [ج: مُثَلَّثات]
trochanter TA مَدْوَر
trochlea TA [pl. trochleae] بَكَرَة [ج: بَكَرات]
truncus TA [pl. trunci] جِذْع [ج: جُذوع]
tuba TA [pl. tubae] أُنْبوب [ج: أنابيب]
tuber TA [pl. tubers and tubera] حَدَبَة [ج: حَدَبات]
tuberculum TA [pl. tubercula] حُدَيْبَة [ج: حُدَيْبات]
tuberositas TA [pl. tuberositates] أُحْدوبَة [ج: أحاديب]
tubulus TA [pl. tubuli] نُبَيْب [ج: نُبَيْبات]
tunica TA [pl. tunicae] غِلالَة [ج: غلائِل]
ulna TA [pl. ulnae] الزَّنْد [ج: زُنود]
ulnaris TA زَنْدِيّ
umbilicus TA السُّرَّة
uncus TA [pl. unci] المِعْقَف (تلفيف نهاية الحصين)
unguis TA [pl. ungues] ظُفُر [ج: أظفار]
urachus TA المُرَيطاء (قناة جنينية تصل المثانة بالسقاء)
urethra masculina TA إِحْليلُ الذَّكَر
uterus TA [pl. uteri] الرَّحِم [ج: أرْحام]
utriculus TA [pl. utriculi] القُرَيبَة [ج: قُرَيْبات]
uvula TA [pl. uvulae] لَهاة [ج: لَهَوات]
vagina TA [pl. vaginae] 1. المَهْبِل 2. غِمْد [ج: أغماد]
vallecula TA [pl. valleculae] أُخْدود [ج: أخاديد]
vallum TA (naill wall) الإِسْتارَة [ج: إستارات]
valva TA [pl. valvae] صِمام [ج: صِمامات]
valvula TA [pl. valvulae] 1. صِمام [ج: صِمامات] 2. شُرْفَة (جزء من الصمام) [ج: شُرَف، شُرُفات]
vas TA [pl. vasa] وِعاء [ج: أَوْعِيَة]
velum TA [pl vela] شِراع [ج: أشرعة]
vena TA [pl. venae] وَريد [ج: أَوردَة]
venter TA [pl. ventres] بَطْن [ث: بَطْنان ج: بُطون]

ventralis TA بَطْنِيّ

ventriculus TA [pl. ventriculi] بُطَين [ج: بُطَيْنات]

venula TA [pl. venulae] وُرَيْد [ج: وُرَيدات]

vertebra TA [pl. vertebrae] فِقْرَة؛ فَقَارَة [ج: فِقْرات، فَقَار]

vertebrae cervicales TA الفِقْرَاتُ الرَّقَبِيَّة

vertebrae coccygeae TA (coccygeal vertebrae) الفِقْراتُ العُصْعُصِيَّة

vertebrae lumbales TA (lumbar vertebrae) الفِقْراتُ القَطَنِيَّة

vertebrae thoracicae TA الفِقْراتُ الصَّدْرِيَّة

vertex TA [pl. vertices] قِمَّة [ج: قِمَم]

verticalis TA عَمودِيّ

vesica biliaris TA المَرارَة

vesica fellea TA المَرارَة

vesica TA [pl. vesicae] حَوْصَلَة [ج: حَوَاصِل]

vestibulum TA [pl. vestibula] دِهْليز [ج: دَهَالِيْز]

vibrissae TA [sing. vibrissa] شَعْراتٌ أَنْفِيَّة [ف: شعرة أنفية]

vinculum TA [pl. vincula] قِياد [ج: أقياد]

volaris TA راحِيّ

vomer TA المِيكَعَة

vortex TA [pl. vortices] دُوَّارة [ج: دُوَّارات]

zona TA [pl. zonae] مِنْطَقَة [ج: مناطق]

APPENDIXES

مَلاحِق المُعجَم

I – ABBREVIATIONS المُختصرات

A

a (= 1. atto 2. arterial blood 3. artery) (^{18} 10-) 1. الآتو 2. الدَّمُ الشِّرْيانِيّ 3. شِرْيان

AA (= ana) مِنْ كُلّ [أدوية]

aa (= ana) 1. مِنْ كُلّ 2. شَرايين

ab مِنْ (حَرْفُ جَرٍّ لاتينيّ) [تشريح]

ABG (= arterial blood gases) غازاتُ الدَّمِ الشِّرْيانِيّ

abs. feb. (= absente febre) في غِيابِ الحُمَّى

a.c. (= ante cibum) قَبْلَ الطَّعام

Ac (= actinium) الأكْتينيُوم (كت)

Acc (= accommodation) تَكَيُّف

AcG (= accelerator globulin) غلوبُلينٌ مُعَجِّل

ACh (= acetylcholine) أسيتيل كُولين

AChE (= acetylcholinesterase) أسيتيل كولينستراز

ACNM (= American Collage of Nurse-Midwives) الكُلِّيَّة الأمْريكيَّة للمُمَرِّضاتِ والقابِلات

ACTe (= anodal closure tetanus) تَكَزُّزُ الغَلْقِ المَصْعَدِيّ

ACTH (= adrenocorticotropic hormone) الهُرْمُونُ المُوَجِّهُ لِقِشْرِ الكُظْر

ACTH-RF (= adrenocorticotropic hormone releasing factor) العامِلُ المُطْلِقُ للهُرْمُونِ المُوَجِّهِ لِقِشْرِ الكُظْر

a.d. (= auris dextra) الأُذُنُ اليُمْنَى

Ad 2 vic (= ad duas vices) جُرْعَتان لمَرَّتَين

Ad def. an. (= ad defectionem animi) حَتَّى الإغْماء

ad lib. (= ad libitum) بحَسَبِ الرَّغْبَة؛ بحَسَبِ المُراد

Ad pond. om. (= ad pondus omnium) حَتَّى الوَزْنِ الكُلِّيّ [أدوية]

add. (= addetur) يُضاف [أدوية]

Adhib (= adhibendus) للتَّعاطِي [أدوية]

admov. (= admoveatur) يُضاف [أدوية]

adst. feb (= adstante febre) أثْناءَ الحُمَّى

ADTe (= anodal duration tetanus) تَكَزُّزُ المُدَّةِ المَصْعَدِيَّة

Adv. (= adversum) مُعاكِس

Aeg (= aeger) المَريض

aet. (= aetas) عُمْر

Ag (= argentum) ف (الفِضَّة)؛ المُسْتَضِدّ

ag. feb. (= aggrediente febre) أثْناءَ الحُمَّى

aggred. feb. (= aggrediente febre) عِنْدَ قُدُومِ الحُمَّى

Agit. vas. (= agitato vase) تُرَجُّ الزُّجاجَة [أدوية]

ah (= hyperopic astigmatism) لابُؤْرِيَّةٌ مَدِّيَّة

a.l. (= auris laeva) الأُذُنُ اليُسْرَى

Al (= aluminium) الألَمِنْيُوم (ألو)

Ala (= alanine) الألانين

Alt. dieb. (= alternis diebus) كُلَّ يومَين [أدوية]

Alv. adst (= alvo adstricta) عِنْدَ الإمْساك [أدوية]

Alv. deject (= alvi dejections) عِنْدَ التَّغَوُّط [أدوية]

Am (= americium) الأمريسيُوم (مر)

am (= myopic astigmatism) لابُؤْرِيَّةُ الحَسَر

Amh (= ametropia mixed with hyperopia) خَلَلُ الانْكِسارِ المَدِّي

amp. (= ampere) أمْبير

ams. (= amount of a substance) كَمِّيَّةُ المادَّة

An (= actinium) الأكتينون (كتن)

An DTe (= anodal duration tetanus) تَكَزُّز مُدَّة التَّنْبيه المَصْعَدِيّ

An. (= anode) المَصْعَد [كَهْرَباء]

ana (= aa) من كلٍّ [أدوية]

anat. (= 1. anatomy 2. anatomical) تَشْريحيّ؛ تَشْريح

AnCC (= anodal closure contraction) تَقَلُّصُ الغَلْقِ المَصْعَدِيّ

AnOC (= anodal opening contraction) تَقَلُّصُ الفَتْحِ المَصْعَدِيّ

ant. (= anterior) أماميّ

anti-HBc (= antibody to hepatitis B core antigen) ضِدُّ المُسْتَضِدِّ اللُّبِّيِّ لالْتِهابِ الكَبِدِ البائيّ

anti-HBs (= antibody to hepatitis B surface antigen) ضِدُّ المُسْتَضِدِّ السَّطْحِيِّ لالْتِهابِ الكَبِدِ البائيّ

AOTe (= anodal opening tetanus) تَكَزُّزُ الفَتْحِ المَصْعَدِيّ

aq. ad. يُضافُ ماء

Aq. dest. (= aqua destillata) ماءٌ مُقَطَّر

Aq. pur. (= aqua pura) ماءٌ نَقِيّ

Aq. tep. (= aqua tepida) ماءٌ فاتِر

Ar (= argon) الأَرْغون (جو)

ara-C (= cytosine arabinoside) آرابينُوزيد السَّيتُوزين

As (= astigmatism) اللَّابُؤْرِيَّة

As. H. (= hypermetropic astigmatism) لَابُؤْرِيَّةٌ مَدِّيَّة

As. M. (= myopic astigmatism) لَابُؤْرِيَّةٌ حَسَرِيَّة

ASCII (= American Standard Code for Information Interchange) أَسْكِي: المُدَوَّنَةُ الأمريكيَّةُ القياسيَّةُ لتبادُلِ المَعْلومات

Asn (= asparagine) الأَسْباراجين

Asp (= aspartic acid) حَمْض الأَسْبارْتيك

Ast. (= astigmatism) اللَّابُؤْرِيَّة

Asth. (= asthenopia) وَهَنُ البَصَر

At (= astatine) الأَستاتين (ستا)

at. no. (= atomic number) الرَّقْمُ الذَّرِّيّ

at. vol. (= atomic volume) الحَجْمُ الذَّرِّيّ

At. wt. (= atomic weight) الوَزْنُ الذَّرِّيّ

atm. (= atmosphere) الجَوّ

Au (1. aurum 2. Australian antigen) 1. الذَّهَب (ذ) 2. المُسْتَضِدُّ الأُسْتُرالِيّ

ax. (= 1. axillary 2. axis) 1. إِبْط 2. مِحْوَر

B

b (= barn) البَارْن (وحدة قياس المساحات الدقيقة وتعادل 10^{-28}سنتي متراً مربعاً)

B (= boron) البور (ب)

b.i.d. (= bis in die) مَرَّتَين يَومِيًّا

b.p. (= boiling point) دَرَجَةُ الغَلَيان

Ba (= barium) البارْيوم (با)

Bact. (= bacterium) جُرْثومَة

bd (= bis die) مَرَّتَين يَومِيًّا

Be (= beryllium) البِريلْيُوم (بير)

Bi (= bismuth) البِزْموت (بز)

Bib (= bibe) إِشْرَبْ

Bk (= berkelium) البيركليوم (بك)

Br (= bromine) البروم (بر)

C

C (= 1. calorie 2. carbon) 1. الكالوري الكَبير 2. الكَرْبون (ك)

C° (= Centigrade) دَرَجَة الحَرارَة المِئَوِيَّة

c.cm (= cubic centimeter) سنتي متر مُكَعَّب

c.b.c (= complete blood count) تَعْدادٌ كامِلٌ لِعَناصِرِ الدَّم

c.e.s (= central excitatory state) حالَةُ تَهَيُّجٍ مَرْكَزِيّ

c.m.s (= cras mane sumendus) يُؤْخَذُ غَداً صَباحاً

C.N. (= cras nocte) غَداً لَيلاً

c.n.s. (= crus nocte sumendum) يُؤْخَذُ غَداً لَيلاً

c/o (= complains of) يَشْكُو مِن

Ca (= calcium) الكالْسيوم (كا)

ca. (= circa) تَقْرِيبًا

cal. (= small calorie) كالوري صَغِير

Cal. (= large calorie) كالوري كَبِير

Calcf (= calcfac) يُدَفَّأ [صيدلة]

cAMP (= cyclic adenosine monophosphate) أُحادِيُّ فُسفاتِ الأَدينوزين الحَلَقِيّ

Cap. (= capi at) يُؤْخَذ [أدوية]

Cath. (= cathartic) مُسْهِلٌ شَدِيدٌ

cc. (= cubic centimeter) سنتي متر مكعب

cd (= candela) القَنديلة

Cd (= Cadmium) الكادميوم (كد)

Ce (= Cerium) السيريوم (سر)

Cel. (= celsius) دَرَجَةُ الحَرارَةِ السِّلْزِيَّة

Cf (= californium) الكاليفورنيوم (كف)

cf. (= confer) قَارِنْ
cg. (= centigram) سنتي غرام
ChE (= cholinesterase) إنزيمُ إستيرازِ الكولين
Ci (= curie) الكوري
Cib. (= cibus) طعام
CK (= creatine kinase) كينازُ الكِرْياتين [إنزيم]
Cl (= chlorine) الكلور (كل)
cl (= centiliter) سنتي ليتر (سل)
Cm (= curium) الكوريوم (كم)
cm (= centimeter) سنتي متر (سم)
cm^2 (= square centimeter) سنتي متر مُرَبَّع
cm^3 (= cubic centimeter) سنتي متر مُكَعَّب
cmm. ميلي متر مُكَعَّب
Co الكوبالْت (كو)
CO أُحادِيُّ أُكْسيدِ الكَرْبون
CO_2 ثُنائيُّ أُكْسيدِ الكَرْبون
CoA (= coenzyme A) التَّميمُ الإنْزيمِيُّ A
Coct. (= boiling) غَلْي
Col. (= cola) يُصَفَّى
Colat. (= colatus) مُصَفًّى
Colet. (= coletur) يُصَفَّى [صيدلة]
Collut. (= collutorium) مَضْمضَة
conc. (= concentration) تَرْكيز
Concis (= concuss) يُقَطَّع [صيدلَه]
Cons. (= conserva) يُحْفَظ [صيدلة]
Cont. (= contuses) مصاب بكَدَمَة
Cont.rem. (= continuenter remedium) يُسْتَمَرُّ عَلَى الدَّواء [صيدلة]
Contin. (= continuenter) يُوَاصِل [صَيدَلَة]
Coq. (= coque) يُغْلَى [صيدلة]
Coq.in s.a. (= coque in sufficiente aqua) يُغْلَى في ماءٍ كاف [صيدلة]
Coq.s.a. (= coque secundum artem) يُغْلَى جَيِّدا [صيدلة]
Cort. (= cortex) قِشْرَة
COTe (= cathode opening tetanus) تَكَزُّزُ الفَتْحِ المَهْبِطي
cpm (= count per minute) عَدَّةٌ بالدَّقيقَةِ
cps (= cycles per second) دَوْرَةٌ بالثَّانِيَةِ
Cr (= chromium) الكروم (كر)
Crast. (= crastinus) للغَد
CRP (= C-reactive protein) البروتينُ المُتَفاعِلُ C
Cuj. (= cujus) مِنْ أيّ [صيدلة]
Cys (= cysteine) السيستئين
Cys-cys- (= cystine) السيستين

D

d (1. day 2. deci) 1. يوم 2. ديسي
D (= deuterium) الدُّيوتريُوم
D and C (= dilatation and curettage) تَوسيعٌ وكَشْطٌ
D- (= dexter) أيمَن [كيمياء]
d- (= dexter) أيمن [كيمياء]
D. (= dose) جُرْعَة
D. et s. (= detur et signature) يُعْطَى ويوقَّع
D.A. (= developmental age) العُمُرُ النَّمائيّ
d.d. (= detur ad) يُعْطَى حَتَّى
D.D.Sc (= Doctor of Dental Science) دكتور في عُلُومِ الأَسْنَان
d.o. (= disto-occlusal) إطْباقِيٌّ وَحَشِيّ [أسنان]
D.O.B. (= date of birth) تاريخُ الميلاد
da (= 1. deca2. dalton) ديكا ؛ دالتون
dB (= decibel) ديسي بِل
Decub. (= decubitus) اسْتِلْقاء
Deg. (= 1. degeneration 2. degree) 1. تَنَكُّس 2. دَرَجَة
Dep. (= depuratus) مُنَقًّى
dest. (= destilla) مُقَطَّر
Det. in dup (= detur in duplo) يُعْطَى الضِّعْفَيْن
Dieb. alt. (= diebus alternis) في يَوْمَيْنِ مُتَناوِبَيْن
Dieb. tert. (= diebus tertiis) كُلَّ ثالِثِ يَوم
dil. (= dilue) يُذاب ؛ يُخَفَّف
dim. (= dimidius) نِصْف
Dist. (= distilla) يُقَطَّر

Dr. P. H. (= Doctor in public health) دُكتورٌ فِي الصِّحَّةِ العُمومِيَّة

Dx (= diagnosis) التَّشْخِيص

Dy (= dysprosium) الديسبروسيوم (يس)

E

e أساسُ اللُّوغارِتْم الطَّبيعِيّ

E (= exa-) إيكزا (=10^{18})

e^+ (= positron) البوزيترون

e^- (= electron) الإلِكْتْرُون

e.m.p. (= ex modo prescripto) كَما هُوَ مَوْصُوْف

ead. (= eadem) نَفْسُ الشَّيْء

Ejusd. (= ejusdem) مِنْ نَفْسِ النَّوع

Em. (= emmetropia) سَواءُ البَصَر

emul. (= emulsum) مُسْتَحْلَب

equil. (= equilibration) التَّوازُن

erc (= erythrocyte) كُرَيَّةٌ حَمْراء

eV (= electron volt) إلكترون فولط

ext. (= extract) خُلاصَة

F

F (= fluorine) الفاراد

f (= femto-) الفيمتو (10^{-15})

F (= fluorine) ف (الفلور)

F. h. (= fiat haustus) يُعْمَلُ جَرُوعاً [صيدلة]

F. p. (= fiat potio) يُصْنَعُ شَراباً [مداواة]

F. pil. (= fiant pilulae) يُصْنَعُ أَقْراصاً [مداواة]

F° (= Farenhart) الفارنهايت

FACEP (= Fellow of the American College of Emergency Physicians) زَميلُ الكُلِّيَّةِ الأَمْريكِيَّةِ لأَطِبّاءِ الطَّوارِئ

FACHA (= Fellow of the American College for Hospital Administration) زَميلُ الكُلِّيَّةِ الأَمْريكِيَّةِ لإدارَةِ المُسْتَشْفَيات

FACHE (= Fellow of the American College of Healthcare Executives) زَميلُ الكُلِّيَّةِ الأَمْريكِيَّةِ لمُنَفِّذي الرِّعايَةِ الصِّحِّيَّة

fasc. (= fasciculus) حُزْمَةٌ [تشريح]

Fe (= iron) ح (الحَديد)

Feb. dur. (= febre durante) أَثْناءَ دَوْرِ الحُمَّى

Fem. intern. (= femoribus internus) في الجِهَةِ الغائِرَة للفَخِذ

Ferv. (= fervens) يُغْلَى

fl. oz. (= fluidounce) أُونْصَةٌ سائِلَة

fld. (= fluid) سائِلٌ

Flor. (= flores) زُهُوْر

Fol. (= folia) أَوْراق

Fr (= Francium) فر (الفرانسيوم)

Fract. dos. (= fracta dosi) في جُرُعاتٍ مُجَزَّأَة

Frust (= frustillatim) بأجْزاءٍ صَغيرَةٍ

ft. (= 1. foot 2. fiat) 1. قَدَم 2. يُعْمَل

Ft. pulv. (= fiat pulvis) يُعْمَلُ مَسْحوقاً

G

g-cal. (= gram calorie) غِرام كالُوري

Ga (= gallium) الغاليوم (جا)

Galv. (= galvanic) غَلْفانِيّ

Garg. (= gargarisma) غَرْغَرَة

GB (= governing body) هَيئَةٌ رِئاسِيَّة

Ge (= germanium) الجرمانيوم (جر)

Gel. quav. (= gelatina quavis) في أيِّ نوعٍ من الهُلام [صيدلة]

Gly (= glycine) الغليسين

gm (= gram) الغرام (غ)

gr. (= grain) القَمْحَة

Grad. (= gradation) تَدْريجِيًّا ؛ بِالتَّدْريج

gt. (= gutta) قَطْرَة [صيدلة]

GTH (= gonadotropic hormone) الهُرْمونُ المُوَجِّهُ للغُدَدِ التَّناسُلِيَّة

Gutt. quibusd. (= guttis quibusdam) مَعَ بِضْعِ قَطَراتٍ [صيدلة]

Guttat. (= guttatim) قَطْرَةً قَطْرَة [صيدلة]

H

H (= hydrogen) الهيدروجين (يد)

h (= 1. hour 2. hecto) 1. السَّاعة 2. هِكْتو (10^2)

H and E (= hematoxylin and eosin) الهيماتوكسلين واليوزين (مُلَوِّن نَسيجِيّ)

H^+ (= hydrogen ion) أيونُ الهِدْرُوجين

$[H^+]$ (= hydrogen ion concentration) التَّرْكيزُ الأيونيُّ للهِيدْروجين

H. d. (= hora decubitus) عِنْدَ النَّوم

H. P. (= house physician) طَبيبُ المُسْتَشْفى

H.E.D. (= Haut- Einheits- Dosis) جُرْعَةُ وَحْدَةٍ جِلْدِيَّة (في الأشِعَّة)

h.s. (= hora somni) وَقْتَ النَّوم

H0 (= null hypothesis) فَرَضِيَّةُ البُطلان

H1 (= alternate hypothesis) فَرَضِيَّةُ البَديل

Ha (= hahnium) الهانْيوم (ها)

HAA (= hepatitis associated antigen) المُسْتَضَدُّ المُرافِقُ لالْتِهابِ الكَبِدِ

HANE (= hereditary angioneurotic edema) وَذَمَةٌ وعائِيَّةٌ عَصَبِيَّةٌ وِراثِيَّة

Hb (= hemoglobin) الهيمُوغلُوبين

HB (= hepatitis B) الْتِهابُ الكَبِدِ البائِيّ

HBV (= hepatitis B virus) فَيروسُ الْتِهابِ الكَبِدِ البائِيّ

HCG (= human chorionic gonadotropin) مُوَجِّهَةُ الغُدَدِ التَّناسُلِيَّة المَشيمائِيَّةُ البَشَرِيَّة

HCO (= health care organization) مُنَظَّمَةُ الرِّعايَةِ الصِّحِّيَّة

HDCV (= human diploid cell- rabies- vaccine) لِقاحُ خَلاَيا الكَلَبِ الضِّعْفانِيَّةِ البَشَرِيّ

HDL (= high density lipoprotein) البروتينُ الشَّحْمِيُّ المُرْتَفِعُ الكَثافَة

He (= helium) الهيلْيُوم (هـ)

Hebdom. (= hebdomada) أُسْبوع

HEK (= human embryo kidney) كُلْوَةُ الجَنينِ البَشَرِيّ

HEL (= human embryo lung) رِئَةُ الجَنينِ البَشَرِيّ

Herb. recent. (= herbarium recentium) عُشْبٌ غَضّ

Hf (= hafnium) الهافْنيوم (هف)

Hg (= hydrargyrum) ي (الزئبق)

hg (= hectogram) هيكتوغرام (10^2 غرام)

Hgb (= hemoglobin) الهيموغلوبين

HI (= 1. hemagglutination inhibition 2. health insurance) 1. تَثْبيطُ التَّراصِّ الدَّمَوِيّ 2. التَّأْمينُ الصِّحِّيّ

His (= histidine) هيستيدين

HIS (= hospital information system) نِظامُ اسْتِعْلاَماتِ المُسْتَشْفى

HIV (= human immunodeficiency virus) فَيروسُ العَوَزِ المَناعِيِّ البَشَرِيّ (فَيروسُ الإيدز)

Hl (= 1. half life 2. hearing loss) 1. عُمْرُ النِّصْفِ 2. فِقْدانُ السَّمْع

HLA (= human leucocyte antigens) هلا (مُسْتَضِدَّاتُ الكُرَيَّاتِ البيضِ البَشَرِيَّة)

HMD (= hyaline membrane disease) داءُ الغِشاءِ الهَيالِينِيّ

HMO (= health maintenance organization) مُنَظَّمَةُ حِفْظِ الصِّحَّة

Ho (= holmium) الهولميوم (هو)

HOP (= high oxygen pressure) ضَغْطٌ أكسيجينيٌّ عالٍ

Hor. decub. (= Hora decubitus) وَقْتَ النَّوم

HPI (= history of present illness) تاريخُ المَرَضِ الحاليّ

HPLC (= high performance liquid chromatography) الاسْتِشْرابُ السَّائِلُ الرَّفيعُ الإنْجاز

HR (= heart rate) سُرْعَةُ القَلْب

HSA (= health systems agency) وَكالَةُ المُنَظَّماتِ الصِّحِّيَّة

HTLV (= human T-cell leukemia/ lymphoma virus) فيروس اللمفومة وابْيِضاضُ الدَّمِ البَشَرِيّ

HTLV-III (= HIV) فَيروسُ العَوَزِ المَناعِيِّ البَشَرِيّ

HVA (= homovanillic acid) حَمْضُ الهومُوفانيليك

I

I (= iodine) اليود (ي)

I. H. (= infectious hepatitis) الْتِهابُ الكَبِدِ العَدْوائِيّ

I. M. (= 1- intramuscular 2. internal medicine) 1. بالعَضَل 2. الطِّبُّ الباطِنِيّ

I. P. (= intraperitoneally) داخِلَ الصِّفاق

I.U. (= international unit) وَحْدَةٌ دُوَلِيَّة

I.V. (= intravenous) بالوَريد

IA (= intra-arterial) داخِلَ الشِّرْيان

IAEA (= International Atomic Energy Association) الوَكالَةُ الدُّوَلِيَّةُ للطّاقَةِ الذَّرِّيَّة

IAHA (= immune adherence hemagglutination assay) مُقايَسَةُ التَّراصِّ الدَّمَوِيِّ بِالالْتِصاقِ المَناعِيّ

IANC (= International Anatomical Nomenclature Committee) مَجْلِسُ التَّسْمِيَةِ التَّشْريحِيَّةِ الدُّوَلِيَّة

IB (= 1. inclusion body 2. immune body) جِسْمٌ اشْتِمالِيّ؛ جِسْمٌ مَناعِيّ

IBF (= immunoglobulin-binding factor) عامِلُ رَبْطِ الغلوبولينِ المَناعِيّ

IC (= 1. infection control 2. inspiratory capacity 3. irritable colon) 1. مُكافَحَةُ العَدْوَى؛ 2. السَّعَةُ الشَّهيقِيَّة؛ 3. القَوْلُونُ المُتَهَيِّج

ICC (= Intensive coronary care) الرِّعايَةُ التّاجِيَّةُ المُرَكَّزَة

ICD (= international classification of diseases) التَّصْنيفُ الدُّوَلِيُّ للأَمْراض

ICSH (= interstitial cell- stimulating hormone) الهُرْمونُ المُنَبِّهُ للخَلايا الخِلالِيَّة

ICT (= insulin coma therapy) العِلاجُ بالغَيْبُوبِيَّةِ الأَنْسُولينِيَّة

ICU (= intensive care unit) وَحْدَةُ الرِّعايَةِ المُرَكَّزَة

ID (= intradermal) داخِلَ الأَدَمَة

ID50 الجُرْعَةُ المُعْدِيَةُ للنِّصْف

Id. (= idem) نَفْسُ الشَّيْء

IDD (= insulin-dependent diabetes) السُّكَّرِيُّ المُعْتَمِدُ على الأَنْسولين

IL (= interleukin) إِنْتَرْلوكين

Il (= illinium = Promethium) مث (الإلينيوم)

Ile (= isoleucine) الإيزولوسين

IMD (= institution for mental disease) مَعْهَدُ الأَمْراضِ النَّفْسِيَّة

ImD50 الجُرْعَةُ المُمَنِّعَةُ للنِّصْف

in (= inch) البوصَة

In (= indium) الإِنْديوم (ند)

in d. (= in dies) يَوميًّا

IND (= International Nomenclature of Diseases) التَّسْمِيَةُ الدُّوَلِيَّةُ للأَمْراض

Inf. (= infunde) يُسْكَب [صيدلة]

Io (= ionium) الايونيوم (يو)

IOP (= intraocular pressure) الضَّغْطُ داخِلَ المُقْلَة

ips (= impulses per second) تَدَفُّعٌ بِالثّانِيَة

IPSP (= inhibitory postsynaptic potential) الجُهْدُ التَّثْبيطِيُّ التّالي للتَّشابُك

IPV (= inactivated poliovirus vaccine) لِقاحُ الفَيروسَةِ السِّنْجابِيَّةِ المُعَطَّلَة (لِشَلَلِ الأطفال)

IQ (= intelligence quotient) حاصِلُ الذَّكاء

Ir (= iridium) الإِيريديوم (يم)

IRC (= inspiratory reserve capacity) السَّعَةُ الشَّهيقِيَّةُ الاحْتِياطِيَّة

IRV (= inspiratory reserve volume) الحجمُ الشَّهيقِيُّ الاحْتِياطِيّ

ISM (= International Society of Microbiologists) الجَمْعِيَّةُ الدُّوَلِيَّةُ لاخْتِصاصيّي المكروبيولوجيا

ISO (= International Standards Organization) المُنَظَّمَةُ الدُّوَلِيَّةُ للتَّقْييس

IST (= insulin shock therapy) مُعالَجَةٌ بالصَّدْمَةِ الإنسولينية

ITP (= idiopathic thrombocytopenic purpura) فُرْفُرِيَّةُ قِلَّةِ الصُّفَيحاتِ المَجْهُولَةُ السَّبَب

IUCD (= intra uterine contraceptive device) اللَّوْلَب (الرَّحِمِيّ)

IVF (= in vitro fertilization) إِخْصابٌ في المُخْتَبَر (طفل الأنبوب)

K

K (= potassium) البوتاسْيُوم (بو)

k (= kilo) كيلو (10^3-)

k cal (= kilocalorie) كيلوكالوري

K. (= cathode) المَهْبِط ، الكاثود

k.j. (= knee jerk) نَفْضَةُ الرُّكْبَة

kat (= katal) الكاتال

kJ (= kilojoule) الكيلوجول

kkat (= kilokatal) كيلوكاتال (وحدة قياس الانزيمات في النظام الدولي للوحدات)

kl. (= kiloliter) كيلو لتر

km (= kilometer) كم (الكيلو متر)

Kr (= krypton) كير (الكربْتون)

L

Lag (= lagena) حَوقَلَة (جزء من الطرف العلوي من قناة القوقعة)

Lat. dol. (= lateri dolenti) للجِهَةِ المُؤلِمَة

lb. (= libra) اللِّبرة

LD (= lethal dose) الجُرْعَةُ القاتِلَة

LD_{50} (= lethal dose 50) الجُرْعَةُ القاتِلَةُ للنِّصْف

LDH (= lactate dehydrogenase) نازِعَةُ الهِدْرُجين اللَّاكْتاتِيَّة

LDL (= low-density lipoprotein) البروتينُ الشَّحْمِيُّ الخَفيضُ الكَثافة

LE الذِّئْبَةُ الحُمَامِيَّة

les (= local excitatory state) حالَةٌ اسْتِثارِيَّةٌ مَوْضِعِيَّة

LET (= linear energy transfer) نَقْلُ الطَّاقَةِ الخَطِّيّ

Leu (= leucine) اللُّوسين

Liq. (= liquor) مائع؛ سائل

ln (= natural logarithm) اللُّوغارِتم الطَّبيعِيّ

Loc.dol. (= loco dolenti) في مَوضِعِ الأَلَم

log (= logarithm) اللوغارتم

Lot. (= lotio) دَهون

LP (= lumbar puncture) بَزْلٌ قَطَنِيٌّ

LRF (= luteinizing hormone releasing factor) العامِلُ المُطْلِقُ للهُرْمُونِ المُلَوتِن

LSD (= lysergic acid diethylamide) ثُنائِيُّ إيثيلاميد حَمْضِ الليسرجيك

LTC (= long term care) الرِّعَايَةُ المَدِيْدَةُ

LTH (= luteotropic hormone) الهُرْمون المُوَجِّهُ للجِسْم الأَصْفَر

LTR (= long terminal repeat) مُكَرَّرُ المِطْرافِ الطَّويل

Lu (= lutetium) اللوتِيْيُوم (لت)

LVN (= licensed vocational nurse) مُمَرِّضَةٌ مُجازَة بالمُمَارسة

Lw (= lawrencium) اللُّورنسيوم (لر)

Lys (= lysine) اللِّيزين

M

M.D. (= Medicinae Doctor) دُكْتورٌ في الطِبّ

M.H.D. (= minimum hemolytic dose) الجُرْعَةُ الأَصْغَرِيَّةُ الحالَّةُ للدَّم

M.M. (= mucous membrane) غِشاءٌ مُخاطِيّ

M.P.D. (= maximum permissible dose) أَقْصَى جُرْعَةٍ مَسْموحَة

M.P.H. (= Master of Public Health) ماجِسْتير في الصِّحَّةِ العُمومِيَّة

M.R.C.P. (= Member of the Royal College of physicians) زَميلُ كُلِّيَّةِ الأَطِبَّاءِ المَلَكِيَّة

M.R.D. (= minimum reacting dose) الجُرْعَةُ المُتَفاعِلَةُ الأَصْغَرِيَّة

M.S. (= Master of Surgery) ماجِسْتِيرٌ في الجِراحَة

M.Sc. (= Master of Science) ماجِسْتِيرٌ في العُلوم

m.u. (= mouse unit) وَحْدَةٌ فَأْرِيَّة

Man. (= manipulus) حَفْنَة [صيدلة]

Man. pr. (= mane primo) في الصَّباحِ الباكِر

Matut. (= matutinus) صَباحاً

MCES (= medical care evaluation study) دِرَاسَةُ تَقْيِيْم الرِّعَايَةِ الطِّبِّيَّة

MCF (= Macrophage Chemotactic Factor) العامِلُ البَلْعَمِيُّ الكيميائِيُّ الانْجِذاب

mcg. (= microgram) مِكْروغْرام؛ مكغ (10^{-6} غرام)

MCH (= mean corpuscular hemoglobin) هيموغْلُوبينُ الكُرَيَّةِ الوَسَطِيّ

MCH program (= maternal & child health program) بَرْنامجُ صِحَّةِ الأُمومَةِ والطُّفولَة

MCHC (= mean corpuscular hemoglobin concentration) التَّرْكيزُ الوَسَطِيُّ لهيمُوغْلوبينِ الكُرَيَّة

MCHg (= mean corpuscular hemoglobin) هيمُوغْلوبينُ الكُرَيَّةِ الوَسَطِيّ

MCL (= midclavicular line) خَطٌّ مُنْتَصَفِ التَّرْقُوَة

MCT (= mean circulation time) مُدَّةُ الدَّوَرانِ الوَسَطِيَّة

MCV (= mean corpuscular volume) حَجْمُ الكُرَيَّةِ الوَسَطِيّ

Md (= mendelevium) المَنْدِليفيُوم (مد)

MDA (= mento-dextra anterior) وَضعَةُ الجَنينِ الذَّقْنِيَّةُ الأَماميَّةُ اليُمْنى

MDP (mento-dextra posterior) وَضعَةُ الجَنينِ الذَّقْنِيَّةُ الخَلْفِيَّةُ اليُمْنى

MDT (mento-dextra transversus) وضعَةُ الجنينِ المُسْتَعْرِضَةُ اليُمْنى

Me (= methyl) الميثيل

MEG (= magnetoencephalograph) مِخطاطُ مِغْناطِيسِيَّةِ الدِّماغ

meq. (= milliequivalent) مِلِّي مُكافِئ

mEq. (= milliequivalent) مِلِّي مُكافِئ

Met (= methionine) الميثْيونين

mg (= milligram) ميلي غرام

Mg (= magnesium) المَغْنيزيُوم (مغ)

mHg (= millimeters of mercury) ميليمتر زِئبق

mho (= siemens) مو (= سِيمَنْس)

MI (= myocardial infarction) إِحْتِشَاءُ عَضَلِ القَلْب

microg. (= microgram) مكروغرام

microV (= microvolt) المِكْرو فولط

MID (= minimum infective dose) الجُرْعَةُ الأَصْغَرِيَّةُ المُعْدِيَة

MIF (= melanocyte-stimulating hormone inhibiting factor) العامِلُ المُثَبِّطُ الهُرْمُونِ المُنَبِّهِ للخَلايا الميلانينية

ml. (= milliliter) ملي لتر

mm. (= millimeter) ملي متر

MMD (= motoneuron disease) دَاءُ العَصَبُونِ الحَرَكِيّ

MMR (= measles-mumps-rubella vaccine) لِقاحُ الحَصْبَةِ والنُّكافِ والحُمَيراء

Mn (= manganese) المَنْغَنيز (م)

Mo (= molybdenum) المولِبْدينوم (مو)

Mod. praesc. (= modo praescripto) كَما وُصِف [صيدلة]

Mol.wt. (= molecular weight) الوزْنُ الجُزَيْئِيّ

Mor. dict. (= more dicto) بالطَّريقَةِ التي وُصِفَتْ [صيدلة]

Mor. sol. (= more solito) بالطَّريقَةِ الاعْتِيادِيَّة [صيدلة]

mOsm (= milliosmol) مِلّي أُسْمول

mRNA (= messenger RNA) الرِّنا المِرْسال

MSH (= 1. medical subject headings 2. melanocyte-stimulating hormone) 1. عَناوِينُ المَوَاضِيعِ الطِّبِّيَّة 2. الهَرْمونُ المُنَبِّهُ للخَلايا المِيْلانينيَّة

MSH-IF (= melanocyte stimulating hormone inhibitory factor) العامِلُ المُثَبِّطُ للهُرْمونِ المُنَبِّه للخَلايا الميلانينيَّة

mU. (= milliunit) مِلِّي وَحْدَة

MU. (= microunit) مِكْرو وَحْدَة

mV (= millivolt) المِلِّي فُولط

Mv (= mendelevium) المنْدِليفْيوم (مف)

N

N (= 1. Nitrogen 2. Normal) 1. النِّتْروجين (ن) 2. النظامي

n (= nano) النَّانُو (10^{-9})

NA (= Nomina Anatomica) الأَسْماءُ التَّشْريحيَّة

Na (= natrium) الصُّودْيُوم (ص)

NAD (= nicotinamide adenine dinucleotide) ثُنائِيُّ نوكليوتيد النِّيكوتيناميدِ والأَدَنين

NADP (= nicotinamide, adenine dinucleotide phosphate) فُسفاتُ ثُنائِيِّ نكليوتيدِ النيكوتينِ والأدنين

NADPH (= reduced form of NADP) فُسفاتُ ثُنائِيِّ نكليوتيدِ النيكوتينِ والأدنينِ المختزل

Nb (= niobium) النيوبيوم (نب)

NCA (= neurocirculatory asthenia) وَهَنٌ عَصَبِيٌّ دَوَرانِيّ

nCi (= nano curie) نانوكوري

Ne (= neon) النيون (ني)

ng. (= nanogram) النَّانُوغْرام

NGF (= nerve growth factor) عَامِلُ النَّمُوِّ العَصَبِي

NHC (= National Health Council) المَجْلِسُ الصِّحِّيُّ الوَطَنِيّ

NHS (= National Health Service) الخَدَماتُ الصِّحِّيَّةُ الوَطَنِيَّة

Ni (= nickel) النيكل (نك)

NIH (= National Institutes of Health) مَعاهِدُ الصِّحَّةِ الوَطَنِيَّة

NIMH (= National Institute of Mental Health) المَعْهَدُ الوَطَنِيُّ للصِّحَّةِ النَّفْسِيَّة

NIOSH (= National Institute of Occupational Safety and Health) المَعْهَدُ الوَطَنِيُّ للصِّحَّةِ والسَّلامَةِ المِهْنِيَّة

nl. (= nanoliter) النَّانولِتر

nm. (= nanometer) النَّانومِتر

nn. (= nervi) أعْصاب

No (= nobelium) النُّوبِلْيُوم (نو)

No. (= number) رَقَم

Noct. (= nocte) لَيْلاً [صيدلة]

Noct. maneq (= nocte maneque) لَيلاً وَ صَباحاً [صيدلة]

Np (= neptunium) النِّبْتُونْيُوم (نب)

NPN (= nonprotein nitrogen) نتروجينٌ لابروتيني

NPO (= nil per os) لَا شَيءَ بالفَم [صيدلة]

NPT (= normal pressure and temperature) سَوِيُّ الضَّغْطِ والحَرارَة

ns (= nanosecond) النَّانُوثانِيَة

nsec. (= nanosecond) نانو ثانية

NSU (= non specific urethritis) الْتِهابُ الإحْلِيلِ اللَّانَوعِيّ

NTP (= normal temperature and pressure) سَوِيُّ الحَرارَةِ والضَّغْط

nU (= nanounit) النَّانُو وَحْدَة

O

O (= 1. oxygen 2. ortho) (أ) الأُكْسِجين 2. أورثو [كيمياء]

o (= occlusal) إطْباقِيّ [أسنان]

o. n. (= omni nocte) كلَّ لَيلَة [صيدلة]

O.D. (1. oculus dexter 2. over dose user 3. over dose 4. occlusodistal) 1. العَينُ اليُمْنَى 2. مُتعاطي الجُرْعَةِ المُفْرِطَة 3. جُرْعَةٌ مُفْرِطَةٌ 4. إطباقِيٌّ وَحْشِيٌّ

O.D.A. (= occipito - dextra anterior) قَذالِيٌّ أيمَنُ أمامِيّ

o.m. (= omni mane) كُلَّ صَباح [صيدلة]

O3 (= ozone) الأوزون

OB-GYN (= 1. Obstetrics-Gynecology 2. Obstetrician-Gynecologist) 1. طِبُّ التَّولِيدِ والنِّسائِيّات؛ 2. طَبيبُ التَّولِيدِ والنِّسائِيّات

OB. (= obstetrics) طِبُّ التَّوليد

obstet. (= obstetrics) تَوليد

ODP (= occipito-dextra-posterior) قَذَالِيٌّ أيمَنُ خلْفِيّ

ODT (= occipito-dextra-transversa) قَذَالِيٌّ أيْمَنُ مُسْتَعْرِض

OH زُمْرَةُ الهِيدْرُوكْسيل

OL (= oculus laevus) العَينُ اليُسْرَى

ol. (= oleum, oil) زيت

OLA (= occipital-laeva anterior) قَذالِيّ أيسَرُ أمامِيّ

OLP (= occipito-laeva posterior) قَذالِيٌّ أيسَرُ خَلْفِيّ

Om. quar. hor. (= omni quadrante hora) كلَّ رُبْعِ ساعَة [صيدلة]

Omn. bih. (= omni bihora) كلَّ ساعَتَين [صيدلة]

Omn. hor. (= omni hora) كلَّ ساعَة [صيدلة]

Omn. noct. (= omni nocte) كلَّ لَيلَة [صيدلة]

OPD (= out patient department) قِسْمُ العِياداتِ الخارِجِيَّة

opt. بَصَرِيّاتِيّ

OR (= operating room) غُرْفَةُ العَمَلِيّات

ORS (= oral rehydration salts) أمْلاحُ الإمْهاءِ الفَمَوِي؛ أمْلاحُ تَعْويض السَّوائِلِ عَنْ طَريقِ الفَم

OS (= oculus sinister) العين اليسرى

Os (= Osmium) الأُزْمِيُوم (مز)

osm. (= osmol) الأُسْمول

OT (= 1. old tuberculin 2. occupational therapist 3. occupational therapy) 1. توبركولين قَدِيْم 2. اخْتِصاصِيُّ المُعالَجَةِ المِهْنِيَّة 3. مُعالَجَةٌ مِهْنِيَّة

OTC (= over the counter) دواءٌ مُتاحٌ بِدُونِ وَصْفَة

OU (= oculus uterque) لِكُلِّ عَيْن

P

P (= 1. phosphorus 2. pico) الفسفور (فو) .2 البيكو (10^{-12})

P- (= para-) بارا [في التسميات الكيميائية]

P. B. (= Pharmacopeia Britannica) دُستورُ الأدويةِ البَريطانِيّ

p. c. (= post cibum) بَعْدَ الطَّعام

P. O. (= per os) بِالفَم

P. P. D. (= purified protein derivative) المُشْتَقُّ البروتينيّ المُنَقَّى

P. rat. aetat. (= pro ratione aetatis) بالنِسْبَةِ للعُمُر

p.ae. (= partes aequales) أَجْزاءٌ مُتَساوِيَة

p.s. (= per second) بالثَّانِيَة

P1 (= parental generation) الجيلُ الأَبَويّ

PA (= 1. pernicious anemia 2. physician assistant) فَقْرُ الدَّم الوَبيل

Pa (= 1. pascal 2. protactinium) البروتكتينيوم (بت)

PA (= 1. pernicious anemia 2. physician assistant) مُساعِدُ الطَّبيب

Pa (= 1. pascal 2. protactinium) الباسكال (با)

PABA (= para amino benzoic acid) حمض بارا-أمينو بنزويك

PAF (= platelet activating factor) العامِلُ المُنَشِّطُ للصُّفيحات

Par. aff. (= pars affecta) الجُزْءُ المُعْتَلّ

part. aeq. (= partes aequales) أَجْزاء مُتَساوِيَة

Pb (= plumbum) الرَّصاص (ر)

PBI (= protein-bound iodine) اليودُ المُرْتَبِطُ بالبروتين

PCV (= packed cell volume) حَجْمُ الكُرَيّاتِ المَكْدوسَة

PCWP (= pulmonary capillary wedge pressure) الضَّغْطُ الإسْفِينيُّ في الشُّعَيرات الرِّئَوِيَّة

Pd (= palladium) البالاديوم (بل)

PE (= physical examination) الفَحْصُ الجَسَدِيّ

PEEP (= positive end expiratory pressure) ضَغْطُ نِهايَةِ الزَّفير الإيجابِيّ

pg (= picogram)

PG (= 1. Pecogram 2. Pharmacopoeia Germanica 3. prostaglandin 4. postgraduate) 1. بيكو غرام (=10^{-12} غرام) 2. دَسْتورُ الأدويَةِ الألْمانِي 3. البروستاغلاندين 4. الدِّراساتُ العُلْيا

Ph (= 1. pharmacopeia 2. phenyl) 1. دُسْتُور الأدوِيَة 2. الفينيل

pH باهاء

PHA (= phytohemagglutinin) الرَّاصَّةُ الدَّمَوِيَّةُ النَّباتِيَّة

Phar. C (= Pharmaceutical Chemist) صَيدَلانِيّ كيمْياوِيّ

Phar. D (= Pharmaciae Doctor) دُكْتورٌ في الصَّيدَلَة

Phar. M (= Pharmaciae Magister) ماجستير في الصَّيدَلَة

PhB (= British Pharmacopoeia) دُسْتُورُ الأدْوِيَةِ البريطانِيّ

PhD (= doctor of philosophy) دكتورُ فَلْسَفَة

Phe (= phenylalanine) الفنيل آلانين

PHN (Public Health Nurse) مُمَرِّضَةُ الصِحَّةِ العُمُومِيَّة

PID (= pelvic inflammatory disease) مَرَضُ الْتِهابِيٌ حَوضِيٌّ

PKU (= phenylketonuria) بِيلَةُ الفِينُولِ كِيتُون

pl (= picoliter) بيكولتر

Po (= polonium) البولونيوم

PO₂ ضَغْطُ الأُكْسِجينِ الجُزْئِيّ

Pocill (= pocillum) فِنْجانٌ صَغير [صولة]

Pocul. (= Poculum) فِنْجان

Pond. (= pondere) وَزْنًا

ppb. (= parts per billion) جُزْءٌ بالبِلْيُون

ppg. (= picopicogram) بيكوبيكوغرام

PPLO (= pleuropneumonia-like organism) المُتَفَطِّرَة

ppm. (= parts per million) جُزْءٌ بالمِلْيُون

ppt. (= 1. parts per thousand 2. parts per trillion 3. precipitate) 1. جزءٌ بالألف 2. جزء بالتريليون 3. راسب

Pr (= praseodymium) البراسيوديميوم (بس)

ps (= picosecond) بثا (= البكو ثانية) (10^{-12})

PSP (= phenolsulphonphthalein) الفينُول سَلفُون فتالئين

PT (= 1. physical therapy 2. physical therapist) .1

مُعالَجَةٌ فيزيائية 2. اِخْتِصَاصِيُّ المُعالَجَة الفيزيائية

pt (= 1. patient 2. pint) مَريض؛ بِنْت (473 ميلي لتر)

Pt (= platinum) البلاتين (بلا)

PTA (= plasma thromboplastin antecedent) سَليفَةُ ثرومبوبلاستين البلازما

PTCA (= percutaneous transluminal coronary angioplasty) رَأْبُ الشَّرايينِ التَّاجِيَّةِ عَبْرَ اللُّمْعَةِ وبطَريْق الجِلْد

PTSD (= post traumatic stress disorder) اضْطِرابُ الكَرْبِ التَّالي للرَّضْح

PTT (= partial thromboplastin time) زَمَنُ الثرُومْبُوبلاستين الجُزْئِيّ

Pu (= plutonium) البلُوتينْيُوم (بل)

PUO (= pyrexia of unknown origin) حُمَّى مَجْهُوْلَةُ السَّبَب

Q

q الذِّراعُ الطَّويلُ للصِّبْغِيّ

q.d. (= quaque die) كُلَّ يَوم

q.h. (= quaque hora) كلَّ ساعَة

q.i.d. (= quater in die) أَرْبَعُ مَرَّاتٍ يَومِيًّا

q.l. (= quantum libet) بحَسَبِ الرَّغْبَة

q.n. (= quaque nocte) كُلَّ لَيلَة

q.n.s. (= quantum non satis) كَمِّيَّةٌ غَيرُ كافِيَة

q.p. (= quantum placeat) بحَسَبِ الرَّغْبَة

q.q.h. (= quaque quarta hora) كُلَّ أَرْبَعِ ساعات

q.s (= quantum satis) كَمِّيَّةٌ كافِيَة

q.suff (= quantum sufficit) بِقَدْرِ ما يَكْفِي

q.v. (= 1. quantum vis 2. quod vide) 1. راجِعْه 2. أنْظُرْه؛ بقَدْرِ المُراد

Qq.hor. (= quaque hora) كلَّ ساعَة

qt (= quart) الكوارْت

R

R (= 1. organic radical 2.roentgen) 1. جَذْرٌ عُضوِيّ 2. الرونتغين

R (= receipe) يُؤْخَذ [صيدلة]

r (= ring chromosome) الصِّبْغِيّ الحَلَقِيّ

R. D. (= reaction of degeneration) تَفاعُلُ التَّنَكُّس

Ra (= radium) ر (الرَّاديوم)

rad (= radiation absorbed dose) راد

RAD (= radiographer) مُصَوِّرٌ شُعاعِيّ

rad. (= radix) جَذْر

RAST (= radioallergosorbent test) اخْتِبار المُمْتَزّ الأَرَجِيّ الشُّعاعِيّ

Rb (= rubidium) الرُّوبيديُوم (بيد)

RBC (= red blood cell) كُرَيَّةُ الدَّم الحَمْراء

RD (= registered dietitian) اِخْتِصَاصيٌّ قانونيٌّ في النُّظُم الغِذائِيَّة

Re (= rhenium) الرِّينيوم (نيم)

REM (= rapid eye movements) حَرَكاتٌ عَينِيَّةٌ سَريعَة

Rep. (= repetatur) يُكَرَّر

Rn (= Radon) الرَّادون (د)

ROA (= right occipitoanterior) قَذالِيٌّ أَماميٌّ أَيمَن (مَجيء ولادي)

ROT (= right occipitotransverse) قَذالِي مُسْتَعْرِضٌ أَيمَن (مَجيء ولادي)

rRNA (= ribosomal RNA) الرِّنا الرِّيباسِيّ

Ru (= ruthenium) الرُّوثينيوم (ثم)

Rx الوَصْفَةُ الطِّبِّيَّة

S

S (= sulfur) الكبريت (كب)

s (= second) ثا (ثانية)

s.i.d. (= semel in die) مَرَّةٌ باليَوم [صيدلة]

S.N. (= secundum naturam) بحَسَبِ الطَّبيعَة

scr. (= scruple) سكروبل (296.1 غرام)

semel in d. (= semel in die) مَرَّةٌ باليَوم

Semih. (= semihora) نِصْفُ ساعَة

Sept. (= septem) سَبْعة

seq. luce. (= sequenti luce) اليَومُ التَّالي [صيدلة]

Ser (= serine) السِّيرين

Serv. (= serva) يُحْفَظ [صيدلة]
sesquih (= sesquihora) ساعَةٌ وَنِصْف
sesunc. (= sesuncia) أُونْصَةٌ وَنِصْف
Si (= silicon) السِّيلِيكُون (س)
si non val (si non valeat) إذا لم يكن كافيًا
Si op. sit عِند الضَّرورَة
Sig. (= signetur) يُوَسَّم (يَجِبُ وَسْمه) [صيدلة]
sing. (= singulorum) من كلٍّ
Sm (= samarium) الساماريوم (سم)
Sn (stannum) القصدير (ق)
Sol. (= solution) مَحْلول
solv. (= solve) يُذَاب (في الوصفات الطبية)
sp. gr. (= specific gravity) الثِّقَلُ النَّوعِيّ
Spt. (= spiritus) رُوْح
Sr (= Strontium) السترونتيوم
sRNA (= soluble ribonucleic acid) الحَمْضُ الرِّيبِيُّ النَّوَوِيُّ الذَّوَّاب
stat. (= statim) فَورًا
STH (= somatotropic hormone) هُرْمونٌ مُوَجِّهٌ جَسَدِيّ
su. (= sumat) يُؤْخَذ (في الوصفات الدوائية)

T

T (1. absolute temperature 2. thoracic vertebrae) 1. دَرَجَة الحَرارَة المُطْلَقَة 2. الفِقْرَةُ الصَّدْرِيَّة
t درجة الحرارة؛ الزَّمَن
t $_{1/2}$ (= half-life) العُمْرُ النِّصْفِيّ
T.A. (= toxin-antitoxin) ذيفان-ضِدُّ الذِّيفان
T_3 ثُلاثِيُّ يودو تيرونين
T_4 تيروكسين (رباعي دويترونين)
Tal. (= Talis) كَهَذا [صيدلة]
temp. dext. (= tempori dextro) الصُّدْغُ الأَيمَن
temp. sinist. (= tempori sinistro) الصُّدْغُ الأَيسَر
Ti (= titanium) التِّيتانيوم (تي)
tinct. (= tincture) صِبْغَة
Tl (= thallium) الثاليوم (ثل)
Tm (= tubular maximum) الأَقْصَى الأُنْبُوبِيّ (في دراسة وظائف الكلية)
Tm (= thulium) الثوليوم
Trp (= tryptophan) التربتوفان
tus. (= tussis) سُعال

U

ung. (unguentum) مَرْهَم
Ut dict. (ut dictum) حَسَبَ الإِرْشاد
Utend (utendus) يُسْتَعْمَل

Z

Zr (= Zirconium) الزرقونيوم (كن)

II – PREFIXES السَّوابق

A

a- انْعِدام؛ بلَا؛ لَا؛ انتفاء؛ فِقْدَان؛ غِيَاب؛ تَعَذُّر

ab- مُجافٍ مُبَاعِد؛ بَعيدٌ عَن؛ مُنْتَفٍ (مُنْتَفِي)؛ مِنْ؛ مُجْتَنِب؛ مُنافٍ (مُنَافِي)

abdomin- البَطْن

abs- بَعيدًا عَنْ

acaro- الحَلَم [طفيليات]

acido- 1. حَمْض 2. مُؤَنِّفٌ؛ حَادّ

acou- السَّمْعُ أو الصَّوتُ المَسْمُوْع

acro- طَرَف؛ نِهايَة

acu- 1. إبْرَة 2. سَمْع

ad- 1. مُتَّجِهٌ نَحْوَ 2. مُجاوِرٌ

aden-, adeno- الغُدَّة

adipo- الشَّحْم

adren-, adreno- الكُظْر

aer-, aero- الهَوَاءُ؛ الطَّيَرَان؛ الغَازُ؛ الرِّيْح

aesthesio- (= esthesio-) الحِسّ

alge-, algesi-, algio-, algo- 1. الأَلَم 2. البُرُوْدَة؛ الصَّقِيْع

allanto- 1. السُّجُق 2. السِّقَاء [جنين]

allelo- التَّبَادُل؛ التَّخَالُف

allo- مُغَاير؛ مُخَالِف؛ مُبَاين؛ غَيْرِيّ؛ غَرَابَة؛ تَغَايُر؛ تَخَالُف؛ تَبَايُن؛ تَفَاوُت؛ اخْتِلاف؛ خَيْفِيّ؛ مُخَايف {خَيَّفت المرأة أولادها جاءت بهم مختلفين. ونستعملها في المناعيات للدلالة على الانتماء إلى فَردَيْن من نفس النوع}

allotrio أَجْنَبِيّ؛ غَريب

alveolo- السِّنْخ

amb , ambi بِالجِهَتَيْن

ambly- الضَّعْف

ambo- كِلا

amphi-, ampho- 1. مُتَقَابِلٌ 2. على الجَانِبَيْن 3. مُزْدَوِج؛ مُحِيْط؛ مُحَوِّط

amygdalo- اللَّوْزَة

amylo- النَّشَا

an- (= 1. a 2. ana) 1. النَّفْي؛ الاِنعدام 2. الصُّعود

ana- الصُّعود

andr-, andro- الذُّكُوْرَة

anemo- الرِّيْح

angei-, angi-, angio- الوِعاء

anhydro- نزع الماء؛ أنهيدرو [كيمياء]

anis-, aniso- التَّفاوُت

ankylo- 1. الالْتِصاق 2. التَّصَلُّب

ano- الشَّرج

anomalo- الشُّذُوْذ

ant- الضِّدّ

ante-, antero- أَمام؛ قَبْل

anthraco- الفَحْم؛ الجَمْر

anthropo- البَشَر

anti- مُضَادّ؛ مَانِع؛ ضِدّ؛ مُعَارِض

antro- الغار

ap- الانفصال؛ الاشتقاق

apic-, apici-, apico- القِمَّة

append-, appende-, appendi- الزَّائِدَة أو اللَّاحِقَة

arachn-, arachno- العَنْكَبُوت

arch-, arche-, archi-, archio- بِدَائِيٌّ؛ عَتِيْقٌ؛ عَرِيْقٌ

archo- المُسْتَقِيْم

argento- الفِضَة

arrheno- الذُّكُوْرَة

arseno- الأرسنيك؛ الزَّرْنيخ

arteri-, arterio- الشِّرْيَان

arthr-, arthro المَفْصِل

asco- الزِّق

astr , astro النَّجْم؛ الكَوْكَب

atelo- التَّقاصُ؛ نَقْص التَّطوُّر

athero- عَصِيْدَة

atmo- 1. البُخَار؛ الدُّخَان 2. النَّفَس

atret-, atreto- الرَّتَق

atrio- الأُذَيْن

atto- آتو (10^{-18})

audio- السَّمْع

auri- 1. الأُذُن 2. الذَّهَب

aut-, auto- الذَّاتِيَّة؛ التِّلقَائِيَّة

aux-, auxo- التَّنَامِي

axio-, axo- المِحْوَر [أسنان]

azo- آزو (سابقة في التسميات الكيميائية)

B

balan-, balano- الحَشَفَة

baro- الضَّغْط؛ الوَزْن

bary- الثِّقَل

basi- 1. الأساس؛ القاعِدَة 2. المَشْي

basio- 1. القَاعِدَة؛ الأَسَاس 2. القُوَيْعِدَة (النسبة إليها قُوَيْعِدِي)

batho-, bathy- العمق

bi- ثُنائِيّ؛ مُزْدَوِج

biblio- الكِتَاب

bili- الصَّفْرَاء

bio- حَيّ؛ أَحْياء؛ بيولوجيّ

bis- ثُنائِيّ؛ مُزْدَوِج؛ مُضَاعَف

blast- الأَرُومَة؛ البُرْعُم

blenn , blenno المُخاط

blephar-, blepharo- الجفن؛ السَّوْط

brachi العَضُد؛ الذِّرَاع

brachy- القِصَر

brady البُطْء

brenz- (= pyro-) الحَرْق

brepho- الجَنِيْن؛ الوَلِيْد

brevi- القِصَر

brom- 1 النَّتَن 2 البروم

broma- الغِذَاء

bronch- القَصَبَةُ (الشُّعْبَةُ الهَوَائِيَّة)

bry- الأُشْنَة؛ الطُّحْلُب

bucco- الشِّدْق

bufa- الضِّفْدَعَة

bulb-, bulbo- البَصَلة

butyr- الزُّبْدَة

C

caco- فاسِد؛ كَرِيه؛ سَيِّئ

caeno الخلو

caino- , ceno- الجَدِيْد

calci- الكالسيوم

campto- الانْعِطاف

canth- 1. المُوْق (الزاوية الإنسية للعين) 2. اللِّحَاظ (الزاوية الوحشية للعين)

capno-, 1. الدُّخَان 2. ثُنائِيُّ أُكْسِيدِ الكَرْبون 3. السُّخَام

card-, cardi-, cardio- (= 1. the heart 2. ostium cardiacum) 1. القلب 2. الفُؤاد (في المعدة)

carp-, carpo- 1. الرُّسْغ 2. ثَمَرٌ فُطْرِيٌّ

caryo- (= karyo-) النَّوَاة

cata- الانْخِفاض؛ الرُّجُوْع

cath- الهُبُوْط

cel- الجَوْف

celio- البَطْن

cemento- المِلاط (السنيّ)؛ الإِسْمَنْت

ceno- 1. التَّجْوِيْف 2. الاِشْتِراك 3. الجَدِيد

centi- السنتي (10^{-2})

centri-, centro- المَرْكَز

cephal-, cephalo- الرَّأْس

cerat-, cerato- (= kerato-) 1. الشَّمْع 2. القَرْن

cerco- الذَّنَب

cerebelli-, cerebello- المُخَيْخ

cerebr-, cerebri-, cerebro- الدِّمَاغ (مجموع المخ والمخيخ والبصلة)؛ المُخّ (نصفا الكرة المخية)

cero- الشَّمْع

cervic-, cervico- — الرَّقَبَة (الناحية التشريحية بين الرأس والجسد)؛ العُنُق (1. جزء متضيق يصل بين جزئين من بنية تشريحية واحدة 2. الجزء الأمامي من الرقبة)

cheil-, cheilo- — الشَّفَة

cheir-, cheiro-, chiro- — اليَد

chemico-, chemo- — الكيمياء

chil-, chilo- — الشَّفَة

chir-, chiro- — الجِرَاحَة

chloro- — اللَّوْن الأَخْضَر

chol-, chole-, cholo- — الصَّفْراء

chondr-, chondri-, chondrio-, chondro- — 1. الغُضْروف 2. الحُبَيْبات

chord-, chordo- — الحَبْل

chorio-, chorioido- — المَشيماء {والنسبة إليها مشيمائي؛ للطبقة الخارجية من الأغشية الجنينية الباكرة؛ المَشِيْمِيَّة والنسبة إليها مشيموي: للعين والبطينات الدماغية}

chrom- — 1. مَعْدِن الكروم 2. اللَّون

chromat- — 1. اللَّون 2. الكروماتين 3. الصِّبْغِيّ

chron-, chrono- — الزَّمَن

chrys-, chryso- — الذَّهَب

chyl-, chyli-, chylo- — الكَيْلُوْس

cin-, cine- , kine- — 1. الحَرَكة 2. السينما

ciono- — اللَّهاة

circum- — حَول

cirs-, cirso- — الدَّوالي

cleid-, cleido-, clido- — التَّرْقُوة

clinico-, clino- — المُمَارَسَةُ الطِّبِّيَّة السَّرِيْرِيَّة

co-, coino-, com-, con-, cone- — الاِشْتِرَاك

coel-, -coele-, coelio- — 1. الجَوْف 2. القِيْلَة

cole-, coleo- — 1. المَهْبِل 2. الغِمْد

colp-, colpo- — المَهْبِل

contra- — التَّقَابُل؛ التَّضادّ

copro- — البِرَاز

core- — الحَدَقة

cortico- — القِشْرَة

costo- — الضِّلْع

counter- — التَّضَادّ

crani-, cranio- — القِحْف

cry-, crymo-, cryo- — البَرْد؛ القَرّ

cyan-, cyano- — الأَزْرَق

cycl- — 1. دَوْرَة؛ حَلَقَة 2. الجِسْمُ الهَدَبِيّ

cymbo- — الزَّوْرَق

cyn-, cyno- — الكَلْب

cypho- (=kypho-) — الحُدَاب

cyrto- — الانْحِناء

cysti-, cystido-, cysto- — 1. الكِيْسَة 2. المَثَانَة 3. المَرَارَة

cyt-, cyto- — الخَلِيَّة

D

dacry- — الدَّمْع

de- — النَّزْع أو الإِزَالَة؛ البُعْد؛ العَكْس

deca — ديكا (10^{-1})

deci- — دِيسي (10^{-1})

deka- — عَشَرَة

demi- — النِّصْف

dendr-, dendro- — الغُصْن

dent- — السِّنّ

deoxy-, desoxy- — ديوكسي؛ مَنْزُوعُ الأكسجين

derm-, dermat-, dermato- — الجِلْد

desm-, desmo- — الرِّباط

deut-, deutero-, deuto- — الاثْنَيْن

dextr-, dextro- — اليَمِيْن

di- — ثُنائي؛ مُزْدَوِج؛ مُضَاعَف

dia- — عَبْرَ؛ بطَرِيْق

dipl-, diplo- — التَّضَاعُف

dis- — 1. الانْفِصَال 2. التَّضَاعُف

disc-, disco-, disko- — القُرْص

dodec-, duodeno — اِثْنا عَشَر

dolicho- — الطُّوْل

dors , dorsi , dorso — الظَّهر؛ ظَهْرَانِيّ (صفة لعضو تشريحي أقرب إلى الظهر)

dromo — التَّوْصِيْل

dys- خَلَل؛ سُوء؛ عُسْر؛ شُذوذ

E

ec-, ex- العَدَم
echin-, echino- الشَّوْك
eco- البِيْئَة
ect-, ecto- ظَاهِر؛ خَارِجِيّ؛ بَرَّانِيّ
ectro- الانْعِدَام (الخِلْقِي)
eg- (=en-) في
eid- الشَّكْل
elaeo- الزَّيْت
elast-, elasto- المرانة؛ المُرُوْنَة
eleo- الزَّيْت
encephal-, encephalo- الدِّمَاغ
end-, endo-, ent-, ento- بَاطِن؛ دَاخِل
endothelio- البِطَانة
enter- الأَمْعَاء
entomo- حَشَرَة
ep-, eph-, epi- فَوْق
epididymo- البَرْبَخ
epiplo- الثَّرْب
episio- الفَرْج
equi- التَّسَاوِي
ereuth- (= erythro-) الأَحْمَر
ergo- العَمَل
eryth-, erythro- الأَحْمَر
eso- بَاطِن؛ دَاخِلِيّ؛ إِنْسِيّ
esophago- المَرِيْء
esthesio- الحِسّ
et- السَّبَب
ethmo- الغِرْبَال
eu- سَوِيّ؛ حَقِيقِي؛ حَسَن
ex- البُعْدُ عَن
exa إيكزا (10^{18})
exo- خَارِجِيّ؛ ظَاهِر؛ بَرَّانِيّ؛ وَحْشِيّ
extero , extra 1. خَارِج؛ ظَاهِر؛ وَحْشِيّ 2. إِضَافِيّ

F

facio- الوَجْه
faec- البِرَاز؛ الغَائِط
femto- فيمتو (=0 ^{15})
feti- الجَنِيْن
fibro- اللِّيْف
flav- أَصْفَر

G

galact-, galacto- اللَّبَن
gam-, gameto- الزَّوَاج (في البشر)؛ الإِعْرَاس (في المكروبات)
gangli-, ganglio- العُقْدَة
gastr-, gastro- المَعِدَة
ge- التُّراب
gen-, genio-, genito-, geno- 1. الجنس 2. الجين 3. التَّوَالُد؛ التَّنَاسُل 4. الذَّقْن
geny- 1. الفَكّ العُلْوِيّ 2. الذَّقْن
geo- الأَرْض؛ التُّرَاب
gero-, geronto- الشَّيْخُوْخَة
giga- جيغا (10^{9})
giganto- العَمْلَقَة؛ الضَّخَامة
gingivo- اللِّثَة
gloss-, glotto- اللِّسَان
gluc-, glyco- السُّكَّر؛ الغلوكوز؛ الحَلاوة
gnath-, gnatho- الفَكّ
gon-, gono- 1. المَنِيّ 2. الأَعْضَاءُ التَّنَاسُلِيَّة؛ البَذْرَة 3. الرُّكْبَة
gony- رُكْبِيّ
granulo- الحُبَيْبَة
grapho- التَّخْطِيْط؛ الكِتَابَة
gymno- العُرْي
gyn-, gynaeco-, gyno- أنثى؛ امرأة؛ نساء
gyr-, gyro- التَّلْفِيْف؛ التَّدْوِيْر

H

haem-, haemato-, haemo- الدَّم

halo- المِلْح
hamart-, hamarto- العَابُ (عيب خلقي منذ الحياة الجنينية)
haplo- فَرْد؛ بَسِيْط
hapt-, hapto- اللَّمْس
hecto- هيكتو (10^2)
heli-, helio- الشَّمْس
helic-, helico- حَلَزُوْن؛ مُلْتَوِي
helo- الثَّفَن؛ المِسْمَار
hem-, hemat-, hemo- الدَّم
hemangio- 1. الدَّم 2. الوِعَاء
hemi- نِصْفِيّ؛ شِقِّي (في أحد نصفي الجسم الأيمن أو الأيسر)
hepat-, hepato- الكَبِد
hepta- سَبْعَة؛ سُبَاعي
hernio- الفَتْق
heter- شاذ؛ غَيْر سَوِيّ؛ غَيْر؛ مُغاير؛ مختلف
hexa- ستة؛ سداسي
hid-, hidroa- العَرَق
hippo- الخَيْل
histo- النَّسِيْج
hol , holo الشُّمُوْلِيَّة
homeo-, homo-, homoeo-, homoio- 1. التَّمَاثل 2. هومو (=مركب أضيفت فيه زمرة على المركب الرئيسي) [كيمياء]
hyal-, hyalo- زجاجي؛ شفَّاف
hydr- الماء؛ اللِّمف العَرَق؛ المَوَه (تراكم مرضي للماء)
hygr-, hygro- الرُّطُوْبَة
hyl-, hyle-, hylo- المادَّة
hyo- العَظْم اللاَّمِيّ
hyp-, hypo- القُصُور؛ النَّقْص؛ الضَّعْف؛ تحت؛ دون
hyper- الإِفْرَاط؛ فَرْط؛ مُفْرِط
hypn- النَّوْم
hypsi-, hypso- الارْتِفَاع
hyster-, hystero- الرَّحِم؛ الهيستيريا

I

iatr- العِلاج
iatro- الطِّبّ
ichthyo- السَّمَكَة
icosa- عِشْرُون
ictero- اليرَقَان
ideo- الفِكْر
idio- الذَّات
ileo- اللَّفَائِفِيّ
ilio- الحَرْقَفَة
imide- إيميدو (سابقة تدل على وجود زمرة الإيميد)
imino- إيمينو (=سابقة تدل على وجود الزمرة
immuno- المَنَاعَة
in- 1. الدَّاخِل 2. النَّفْي
infra- تَحْتَ؛ دون؛ أسفل
inio- القَذَال
ino- اللِّيْف
inter- بَيْن
intra-, intro- دَاخِل؛ بَاطِن؛ أثناء
ipsi التَّمَاثُل
irid-, irido- القُزَحِيَّة
ischi- الإِسْك
iso- التَّسَاوي أو التَّمَاثُل؛ الاتِّساق

J

jejun-, jejuno- الصَّائِم
juxta- المُجَاوَرَة

K

kaino- (= ceno-) الجَدِيْد
kak- (= caco-) الاعْتِلال
kako- (= caco-) عِلَّة؛ كَرِيه
kat-, kata-, kath- (= cata-) 1. الانْخِفَاض 2. الرُّجُوْع 3. تَحْت؛ أسفل؛ هبوط
keno- (= ceno-) الخَلاء
kerat-, kerato- 1. القَرْنِيَّة 2. التَّقَرُّن
keto- وجود زمرة كيتونيَّة
kilo- كيلُو (10^3)

kin-, kine-, kinesi-, kinesio-, kineso-, kineto-, kino-	حَرَكِيّ؛ الحَرَكة
klepto-	السَّرِقَة
koil-, koilo-	مُقَعَّر؛ فَارِغ
koino-	الجَمَاعَة
kolp (= kolpo-)	المهبِل
kopr-	البراز
krypto-	الخَفَاء
kyano-	الأَزْرَق
kysth- (= colpo-)	المَهْبِل
kyto- (= cyto-)	الخَلِيَّة

L

labio	الشَّفَة
lacta-, lacto-	اللَّبَن
laevo-	اليَسَار
lalo-	الكَلام
lapar-, laparo-	البَطْن
laryngo-	الحَنْجَرَة
latero-	الجَانِب
lecith-, lecitho-	الليسيتين؛ المُحّ
leio-	الأَمْلَس
leipo-	الفَقْد
lepido-	الحَرْشَفَة
lept-	النَّحَافَة
lepto-	نَحِيْف؛ نَحِيْل؛ رَقِيْق
leuc-, leuco-, leuk-, leuko-	الأَبْيَض
lev-, levo-	اليَسار
lieno-	الطِّحَال
lingu-, linguo-	لِسانِيّ
lio-	الأَمْلَس
lip-, lipo-	الشَّحْم
lith-, litho-	الحَصَاة
log-, logo-	الكَلام
lopho-	1. حَرْف؛ قَنْزَعَة 2. خُصْلَة؛ عُفْرَة
lumbo-	القَطَن
luteo-	الأَصْفَر
lympho-	اللِّمْف
lyo-	الذَّوَبَان
lys-	الانحِلال؛ الذَّوَبان

M

macro-, makro-	ما كان ضخمًا أو جسيمًا؛ ما يُرى عِيانًا
mal-	سُوْء
malac-, malaco-	التَّلَيُّن
mamm-, mammo-	الثَّدْي
mast-, masto-, mazo-	1. الثَّدْي 2. الخُشَّاء
meat-	الصِّمَاخ
mechano-	الميكانيكا
medico-	الطِّبّ
medio-	الوَسط؛ المُنْتَصَف
mega-	الضَّخَامَة؛ ميغا
megal-, megalo-	الضَّخَامَة؛ الكِبَر
meio	التَّقَلُّص؛ النَّقْص
mel-, melo-	الطَّرَف؛ الخَدّ
melan-, melano-	1. الأَسْوَد 2. قاتم 3. الميلانين
meli-, melit-, melito-	1. العَسَل 2. النَّحْل
men-, meno-	الحَيْض؛ الطَّمْث (= دم الحَيْض)
mening-, meningi-, meningo-	السَّحَايا؛ الغِشَاء
menti-	النَّفس؛ العَقْل
mento-	الذَّقْن
mero-	1. الفَخِذ 2. قِسْم؛ جُزْء
mes-, mesi-, meso-	1. مُتَوَسِّط؛ مُعْتَدِل 2. ناصِف؛ إنْسِيّ
meta-	1. التَّالي 2. التَّبَدُّل 3. خليفة (في الخلايا) 4. ميتا (في الكيمياء)
metopo-	الجَبْهَة
metr-, metra-, metro-	الرَّحِم
micr-, micro-	صغير جدًّا؛ دقيق؛ مكرَوِيّ؛ مجهريّ؛ مكرونيّ
mini-	الصِّغر: صغير؛ أصغر؛ صِغْرَوِيّ؛ أدنى؛ دنيا
mio-	النَّقْص
mis-, miso-	غَلَط؛ بُغْض؛ سوء

miti-, mito-	خَبْط؛ فَتِيل
mogi-	الصُّعُوبَة
mon-, mono-	وَحِيْد؛ أُحادي
morph-, morpho-	الشَّكْل
muci-, muco-	المُخَاط؛ الموسين
multi-	التَّعَدُّد
my-	العَضَل
myc-, mycet-, myceto-, myco-, myko-	الفُطْر
mylo-	الضِّرْس
myo-	العَضَل
myria-	الكَثْرَةُ أو التَّعَدُّد
myring-, myringo-	الطَّبْل
myx-, myxo-	المُخَاط

N

nann-, nanno-, nano	القَزَامَة؛ نانو (10^{-9})
narco-	الذُّهُول؛ التَّخَدُّر
ne	الجَدِيْد
necro-, nekro-	النَّخَر؛ البِلى؛ الموت؛ الرِّمَّة
nemat-, nemato-	الخَيْط؛ الدِّيْدَانُ المَمْسُودَة
neo-	الجَدِيْد؛ الحَدِيْث؛ المُسْتَحْدَث
nephelo-	التَّكَدُّر
nephr-, nephro-	الكُلْيَة
neur-, neuro-	العَصَب
nev-	الوَحْمَة
nitro-	النتروجين
nitroso-	نِتروزو
noci-	الضَّرَر أو الأَذِيَّة
nom-, nomo-	القَانُون أو العُرْف
nona-	تسعة
nor-	نور سابقة كيميائية بمعنى (1. فاقد لجذر الميثيلين 2. مصاوغ حمضميني غير متفرّع السلسلة)
normo-	النِّظَامِيّ؛ السَّوِيّ؛ الطَّبيعيّ
nos-, noso-	المَرَض
not-, noto-	الظَّهْر
nucleo-	النَّوَاة
nyct-, nycto-	اللَّيْل
nymph, nympho–	الشُّفْرُ الصَّغِيْر

O

oario-	المَبِيْض
occiptio-	القَذَال
octa-, octi-, octi-	الثَّمانية
ocul-, oculo-	العَيْن
odonto-	السِّنّ
odyn-, odyno-	الأَلَم
oesophago-	المَرِيْء
ole-	الزيت
olig-, oligo-	القِلَّة
omo	الكَتِف
omphal-	السُّرَّة؛ الحبل السُّرِّي
onc-, oncho-, onci-, onco-	1. الكُلَّاب أو الصِّنارة 2. ذُوْ حَجْمٍ أو جِرْم
oneir-	الحُلْم، المَنَام
onycho-	الظُّفر
oo-	بَيْضَة
oophor-, oophoro-, oothec-, ootheco-	المَبِيْض
ophi-, ophio-	الثُّعْبَان
ophthalmo-	العَيْن
opisth-, opistho-	الخَلْف؛ المُؤَخَّر؛ الوَرَاء
opt-, optico-, opto-	البَصَر؛ الرُّؤْيَةُ؛ النَّظَر
orchi-, orchid-, orchid-, orchio-	الخُصْيَة
organ-, organo-	العُضْو
oro-	1. الفَم 2. المَصْلُ أو الغِشاءُ المَصْلِيّ 3. الجَبَل
orrho-	المَصْل
orth-, ortho-	قَوِيم؛ مُسْتَقِيْم؛ سَوِيّ؛ طَبِيْعِيّ؛ حَسَن؛ قائم؛ مُنْتَصِب
osche-, oscheo-	الصَّفَن
oscillo-	الذَّبْذَبَة
osm-	1. الرَّائِحَة 2. التَّناضُح
osseo-, ost-, oste-, osteo-	العَظْم
ot-, oto-	الأُذُن

ovario-	المَبِيْض
over-	الإِفْرَاط
ovi-, ovo-, ovulo-	البَيْضَة
ox-	الحَمْض؛ الأكسجين
oxo-	الأُكسجين؛ أكسو؛ كيتو
oxy-	1. الأُكسجين 2. الحِدَّة

P

pachy-	الثُّخَن
paed , paedo-, ped-, pedo-	القَدَم
palae-, pale-, paleo-	القديم
palato-	الحَنَك
pali-	التَّكْرَار
pan-	شامِل
pancreatico-, pancreato-	البَنكرِيَاس
pant-, panto-	الشَّامِل
papillo-	الحُلَيْمَة
para-	1. الإحاطَة؛ الإضافة؛ الخَلَل، المجاوَرَة 2. النَّظِير 3. بَارا (في التسميات الكيميائية)
parieto-	الجِدَار
path-, patho-	المَرَض
pauci- (= oligo-)	قَليل
ped-, pedi-. pedia-, pedio-, pedo-	1. الطِّفْل؛ طِبُّ الأَطْفَال 2. القَدَم
pelio- , poikilo-	الاخْتِلاف
pelo-	الطِّيْن
pelvio-, pelvo-, pelyco-	الحَوْض؛ الحُوَيْضَة (حَوْضُ الكُلْيَة)
pent-	الخَمْسَة؛ خُماسِيّ
per-	فَوْق؛ فائق؛ فَوْقانِيّ؛ بِيْر (في التسميات الكيميائية)
peri-	الإحاطَة؛ المُجَاوَرَة
peritone-, peritoneo-	الصِّفَاق
pero-	التَّشَوُّه
peta-	البيطا (10^{15})
petalo-	الوَرَقَة
phac-, phaco-, phako-	1. عَدَسَة (وخصوصًا عدسة العين) 2. نَمَش؛ خَال؛ وَحْمَة
phaeo- , pheo-	قاتِم اللَّوْنِ
phago-	البلعَمَة؛ الأَكْل
phall-, phalli-, phallo-	القَضِيْب
phaner-, phanero-	ظاهِر؛ بادٍ؛ مَرْئِيّ
phao-	قَاتِمُ اللَّوْن
pharmaco-	الدَّوَاء
pharyng-, pharyngi-	البُلْعُوْم
phen-, pheno-	1. المَظْهَر 2. فينو (مشتق بنزيني) [كيمياء]
phenoxy-	فينوكسي (سابقه تدل على وجود مجموعة فينيل مربطة بأكسجين)
pheo-	قَاتِم (اللَّوْن)
phlebo-	الوَرِيْد
phlog , phlogo-	الالْتِهاب
phon-	الصَّوْت
phor-, phoro	الحَمْل
phot-, photo-	الضَّوْء
phyco-	الطُّحْلُب
phyll-, phyllo-	الوَرَق
pico-	بِيكو (10^{-12})
pilo-	الشَّعْر
pimel-, pimelo-	الشَّحْم
pineo-	صَنَوْبَرِيّ
pio-	الشَّحْم
plano-	مُسَطَّح؛ مُسْتَوٍ
plasm-, plasma-, plasmat-, plasmato-	البلازما؛ الجِبِلَّة؛ الهَيُولَى
platy-	مُسَطَّح؛ مُبَطَّح؛ عَرِيْض؛ واسِع
pleio-, pleo- , pluri-	التَّعَدُّد؛ الإِفْرَاط
pleur-, pleuro-	الجَنْبَة
pneuma-, pneumat-, pneumato-, pneumono-	الهَوَاء؛ الغَاز؛ الرِّئَة
pod-, podo-	القَدَم
poecil- , poekil-, poikilo-	التَّبَكُّل؛ التَّبَقُّع؛ التَّغَيُّر؛ التَّبَايُن {تَبَكَّل الأمر: اختلط والتبس وتغير وجهه وتَبَكَّلَ اللون تَنَقَّط بلون آخر}

poli- القُطْب
polio- السِّنْجابِيّ
poly- الغَزارَة؛ التَّعَدُّد؛ الكَثْرَة؛ كَثَارَة {وقد يُعَبَّر عن التعدد بصيغة الجمع}
pon-, pono- الأَلَم؛ الإِجْهَاد
por- 1. القناة 2. الحَصَاة
postero- خَلْفي
pre- أمام؛ مُقَدَّم (للمكان)؛ سَلِيْف (للتسميات البيولوجية والكيميائية)
presby-, presbyo- الشَّيْخُوْخَة؛ القَدِيْم
pro- 1. مُقَدَّم؛ أماميّ؛ طَلِيْعَة 2. مُؤَيِّد
proct- الشَّرَج؛ المُسْتَقِيْم
pros-, proso- الأمام
Prosop-, prosopo- الوَجْه
prostat-, prostato- البروستاتة
prot-, proto- البِدَايَة
proxi-, proximo- الدُّنُوّ
psammo- الرَّمْل
pseud-, pseudo- كاذِب
psych-, psycho- النَّفْس
psychro- البُرُوْدَة
ptero-, pterygo- الجَنَاح
ptyal- اللُّعَاب
pulmon-, pulmono- الرِّئة
pupillo- الحَدَقَة
py-, pyo- القَيْح
pycno- الغِلْظَةُ
pyel-, pyelo- الحُوَيْضَة الكُلْوِيَّة
pygo- الأَلْيَة
pyloro- البَوَّاب
pyro- الحُمَّى

Q

quadri- الأَرْبعة
quasi- 1. ما يُقارِب أو يُشابِه 2. جُزْئِيّ

R

rachi-, rachio- القَنَاةُ النُّخَاعِيَّة؛ القناة السيسائية؛ النُّخَاع؛ السيساء؛ العَمُود الفِقْرِي
radiculo- الجَذْر
re- العَوْدَة؛ الإعادَة؛ الرَّدّ؛ الإِرْجاع؛ التَّكرار
rect-, recto- الاسْتِقامَة؛ المُسْتَقِيْم
ren-, reno- الكُلْيَة
reticulo- شَبَكِيّ
retino- الشَّبَكِيَّة
retro- الخَلْف
rhabdo- العَصَا
rheo- 1. التَّيَّار الكَهْرَبِيّ 2. الانْسِيَاب
rhin-, rhino- الأَنْف
rhizo- الجذر
rhodo- الأَحْمَر
rhytid- التَّجَعُّد

S

saccharo- السُّكَّر
sacro- العَجُز
salping-, salpingo- 1. البُوْقُ الرَّحِمِيّ 2. النَّفِيْرُ السَّمْعِيّ
sangui-, sanguino- الدَّم
sapon- الصَّابُون
sapro- مُتَفَسِّخ؛ رَمِيْم
sarco- 1. السَّاركومة 2. العَضَل
scapho- الزَّوْرَق
scato- البِرَاز
schisto-, schizo- الانْشِقَاق؛ الفُصَام (في الطب النفسي)
scirrho- الصَّلادَة
sclero- الصلْبَةُ (في العين)؛ الصَّلابَة؛ التَّصَلُّب
scoleco- الدِّيْدَان
scolio- الجَنَف
scoto- الظَّلام؛ العُتْمَة
sebo- الدُّهْن؛ الزُّهْم
semi- 1. النِّصْف 2. الجُزْء
septi- سَبْعَة

septico-	الإنْتان
septo-	الحاجز
sesqui-	وَاحِدٌ ونِصْف
sial-, sialo-	اللُّعَاب
sidero-	الحَدِيْد
sinistro-	الجِهَة اليسرى
sino-	الجَيْب
sito-	الأَكْل؛ الغِذَاء؛ التَّغْذِيَة
skia-	الظِّل
sklero , sclero	صُلْبَةُ العين؛ الصَّلابَة
soleno-	الأُنْبوب؛ الأُخْدُوْد
somatico-, somato-	الجَسَد
somni-	النَّوْم
spano-	القِلَّة
spasmo-	التَّشَنُّج
spectro-	الطَّيْف
spermato-	النُّطْفَة؛ المَنِيّ
spermo-	مَنَوِيّ؛ بِزْرِيّ؛ نُطَفِيّ
sphaer-, sphaero-, sphero-	الكُرَة
spheno-	الوَتَد
sphygmo-	النَّبْض
spin-	1. النُّخَاع 2. الشَّوْكَة [ج: شَوْكات]
spiro-	الإلْتِواء
splanchni-	الأَحْشَاء
splen-, spleno-	الطِّحَال
spodo-	الفَضَلات
spondylo-	الفِقْرَة
spongio-	الإِسْفَنْج
sporo-	البَوْغ
stearo, steato–	الدُّهْن
steno-	التَّضَيُّق
sterco-	البِرَاز
stereo-	مُجَسَّم؛ فَرَاغِيّ؛ ثُلاثِيُّ الأَبْعَاد
steth-, stetho-	الصَّدْر
stheno-	القُوَّة
stomato-, stomo-	الفم
streph-, strepho-	الالْتِواء
strepto-	العِقْد؛ السِّلْسِلَة
stylo-	الإبْرَة
sub-, sug-, sus-	تَحْتَ؛ دُوْنَ؛ دُوَيْنَ؛ خَفيف؛ قُرْبَ؛ جُزْئِيّ
sulfo-	سَلفو (سابقة تدل على وجود الكبريت الثنائيّ)
sulph-	الكبريت
super-, supra-	فَوْق؛ فَرْط
syn-	الالْتِحام
syndesmo	1. النسيج الضَّام 2. الرُّباط

T

tacho-, tachy-	السُّرْعَة
taenia-	الشَّرِيْط
talo-	الكَاحِل
tecto-	السَّقْف
tele-, telo-	1. بُعَادِيّ؛ عن بُعْد 2. نِهَايَة
teno-, tenonto-	الوَتَر
ter-, tri-	الثَّلاثَة
tetra-	أَرْبَعَة
thallo-	1. الفَرْع 2. الثاليوم
thanato-	المَوْت
thele-, thelo-	الحَلَمَة
thely-	الأُنْثى
therm-, thermo-	الحَرَارَة
thigmo-	التَّمَاسّ أو اللَّمْس
thio-	ثيو (الكبريت) (في مركب عضوي)
thoracico-, thoraco-	الصَّدْر
thymo-	1. التُّوْتة 2. المِزَاج
thyreo-, thyro-	الدَّرَقِيَّة
toco-, toko-	المَخَاض؛ الوِلادَة
tomo-	المَقْطَع
tono-	التَّوَتُّر
tonsillo-	اللَّوْزَة
topo-	المَوْضع
toxico-	السُّمّ

toxo-	1. السُّم 2. السَّهْم 3. الذَّيْفَان 4. القَوْس
trachelo-	العُنُق؛ الرَّقَبَة
tracheo-	الرُّغَامى
trans-	1. النَّقل 2. بطَرِيْق؛ عَبْرَ 3. المَفروق (في التسميات الكيميائية)
traumato-	الرَّضح
trichi-, tricho-	الشَّعْر
tympano-	الطَّبْل (تجويف الأذن الوسطى)؛ الطَّبْلَة (غشاء الطبل)
typho-	التِّيفيَّة التِّيفوس
tyro-	الجُبْن

U

ulcero-	القَرْحَة
ule-, ulo-	1. النَّدْبَة 2. اللِّثَة
ultra-	1. مُسْتَدِقّ 2. فَوْق
uranisco-, urano-	الحَنَك
uretero-	الحالِب
urethro-	الإحليل
urino-, uro-, urono	البَوْل
utero-	الرَّحِم
uvulo-	اللَّهاة

V

varico-	الدَّوَالِي
veno-	الوَرِيْد
ventri-, ventro-	البَطْن
ventriculo-	البُطَيْن
verm-	الدُّوْد
vertebro-	الفِقْرَة
vesico-	1. الحُوَيْصِلَة 2. المَثَانَة
viscero-	الأَحْشَاء
vivi-	الحَيَاة
vulvo-	الفَرْج

X

xanth-, xantho	الأَصْفَر
xero-	الجَاف
xiphi , xipho-	الرَّهابَة
xylo-	الخَشَب

Z

zoo-	الحَيَوان
zygo-	1. الزَّيْجوت؛ اللَّاقِحَة 2. الاقْتِرَان
zymo-	الإنزيم

III – SUFFIXES اللَّواحِق

A

-ability قابِلِيَّةُ الـ. . . ؛ صيغَةُ فَعولِيَّة
{مَثَلاً: «سَموعِيَّةٌ» مقابل audibility}
-acanth الشُوَيكَة
agogue إِدْرَار؛ مُدِرّ
-agra نَوْبَةُ أَلَم
-al الـ في السمياب الكِيمْيائِيَّة تَدُلُّ عَلَى وُجُودِ زُمْرَة أَلْدَهِيدِيَّة
-algia الأَلَم
-ase آز لاحِقَةٌ في التسميات الكِيمْيائِيَّة للإنزيمات
-ate ات لاحِقَةٌ في التسميات الكِيمْيائِيَّة

B

-blast الأرومة

C

-cardia القَلْب
-cele الحَوْف؛ قِيْلَة
-cide مُبِيد
-clasis التَّفْتِيْت
-clast النَّقْص
-cleisis الغَلْق
-clisis الانْغِلاق

D

-derm الجِلْد
-desis الارْتِبَاط
-didymus (= -pagus) مَسْخٌ مُزْدَوِجٌ
-dymux التَّضَاعُفُ
-dynia الأَلَم؛ الوَجَع

E

-ectomize يَسْتَأْصِل
-ectomy الاسْتِئْصَال
-emia الدَّم
-ene ئين في التسميات الكِيمْيائِيَّة تدل على رابِطٍ مُضاعَفٍ

F

-facient التَّسْبِيْبُ
-ferous النَّقْل
-form الشَّكْل
fugal نَابِذٌ

G

-gaster المَعِدَة
-genic, -genous مُكَوِّن
-geny التَّكْوِيْن
-gony التَّنَاسُل
-gram مُخَطَّط
-graph مِخْطَاط
-graphy التَّخْطِيْط

H

-haemia, -hemia الدَّم

I

-ia يَّة لاحقة تَدُلُّ عَلَى حالَةٍ مَرَضِيَّةٍ أو نِسْبَةٍ تَصْنِيفِيَّة
-iasis داء
-iatric, -iatrics, -iatry المُعالَجَةُ الطِّبِّيَّة
-ics العِلْم
-id 1. الشَّبْه 2. الطَّفْحَةُ (الجِلْدِيَّة)
-ide يد في التسميات الكيميائية

-idium	تدلُّ على التَّصْغِيْر
-in	ين لاحقة في التسميات الكيميائية
-ism	حَالَة مَرَضِيَّة؛ التَسَمُّم
-itides	اِلْتِهابات
-itis	الْتِهاب

L

-lalia	اضْطِرَابٌ في الكَلامِ
-lemma	الغِمْد
-lepsia, -lepsy	النَّوْبَة
-lith	الحَصَاة
-logia, -logy	العِلْم
-logist	الاخْتِصَاصِيُّ بالعِلْم

M

-mania	الهَوَس
-mere	قُسَيْم
-meter	مِقْيَاس
-morph	الشَّكْل
-myces	الفُطْر

O

-odynia	الأَلَم
-oid	شَبِيْهٌ، مُشَابِه؛ وقد تقابل باللاحقة العربية: انيّ
-oma	الوَرَم
-opsis	المَظْهَر
-ose	أوز في التسميات الكيميائية تدل على السكَّر
-osis	الدَّاء
-ostomy	الفَغْر
-otic	الأُذُن

P

-path	1. المُعَالِج 2. المُعْتَلّ
-pathia , -pathy	الاِعْتِلال
-penia	القِلَّة
-petal	مُتَّجِهٌ نَحْوَ
-pexy	التَّثْبِيْت
-phagia, -phagous, -phagy	البَلْع
-phil, -phile, -philia, -philic	الأُلْفَة
-phobia	الرُّهَاب
-phore	النَّقْل
-phoresis	الرَّحَلان
-phoria	الاحْوِلال؛ النَّقْل
-phyte	نابُوت (تَدُلُّ عَلَى نَباتٍ أَو تَنَبُّتٍ مَرِضِيّ)
-piesis	الضَّغْط
-plasia	تَكَوُّن؛ تَوَلُّد
-plast	بَانِيَة؛ الجِبْلَة
-plasty	الرَّأب
-plegia	الشَّلَل
-plexy	السَّكْتَة؛ النَّوْبَة
ploid	الصِّيْغَة الصِّبْغِيَّة
-pnea	التَّنَفُّس
-poiesis	التَّكَوُّن
-posia	الشُّرْبُ

R

-rhage , -rhagia, -rrhage, -rrhagia	النَّزْف
-rhaphy, -rrhaphy	الرَّفْو
-rhea. -rrhea. -rrhoea	الثَّرّ
-rhexis, -rrhexis	التَّمَزُّق

S

-schisis	الانْشِقَاق
-scope	المِنْظَار
-scopy	التَّنْظِيْر
-sis	حالَةٌ مَرَضِيَّةٌ؛ الدَّاء
-some	الجُسَيْم
-sporium	البَوْغ
-stat	النَّاظِم
-stomatous, -stomia	الفَم
-stomy	1. فَغْر (بنية تشريحية بشكل فوهة) 2. مُفاغَرَة (عملية جراحية لإحداث فوهة)

T

-taxy	**التَّرْتِيب**
-thrix	**الشَّعْر**
-thymia	**المَزَاج**
-tome	**المِبْضَع**
-tomy	**البَضْع**
-triene	**تريين** في التسميات الكيميائية تدل على وجود ثلاث روابط مزدوجة
-tripsy	**السَّحْن**
-trope	**التَّوَجُّه**
-trophic, -trophin	**التَّنَمِّي**
-trophy	**تَغْذِيَة؛ غِذَاء**
-tropic, tropin	**التَّوَجُّه**

U

-ulent	**الكُثْرَة**
-uresis, -uria	**البِيلَة** (مرور البول)

Y

-yl	**يل** في التسميات الكِيمْيائِيَّة تدل على مركب ذي جذر أحادي التكافؤ
-ylene	**يلين** في التسميات الكِيمْيائِيَّة تدل على مركب ثنائي التكافؤ بجذر هدروكربوني.

مَطْرِس: الطرس الصحيفة وطرَّس الكتاب كتبه
المِعْقَف: تلفيف نهاية الحصين
المِقْطَب: القَطْبُ: الضمُّ والاجتماع
مُقْفٍ: قاف الأثر وأَقْفاهُ اتَّبعه، والقوف أعلى الأذن، وقوف الرقبة جميعها
مَلْحَم: مفصل يتّحد به عضوان
منصق: منتصف الشيء، بنية تشريحيّة
المهاد التالي: المهاد السرير، بنية تشريحيّة
مُهَيد: تصغير المهاد وهو السرير، بنية تشريحيّة
الموصل: المَفْصِل
مِيْكَمَة: حديدة المزج والتسوية [ج: مِيْكَم] (بنية تشريحيّة)
ناصف: ما ينقسم الشيء حوله إلى نصفين، في التشريح
نَتْرَة: النتَم العمودي في أوسط الشقّة العلويّة
نخاع: حبل عصبي متّصل بالدماغ يجري داخل العمود الفقري
النخامية: النخامة ما يلفظه الإنسان من البلغم، والنخامية غدّة في أسفل الدماغ
النُّدْفةُ: القليل من الشيء، وهي بنية تشريحيّة في الدماغ
النقرة: الحفرة الصغيرة المستديرة
النقير: ثقب دقيق في غلاف البذرة بالقرب من سرّتها [ج: أنقرة]
النقي: مخُّ العظم
وارد: وعاء أو عصب ينقل نحو المركز
وحشيّ: بعيد عن المحور التشريحيّ الناصف يقابله إِنْسيّ، وهو القريب من المحور التشريحيّ الناصف
وِداج: عرق في العنق
وفرة: القطعة من اللحم، وتطلق على القضيب أو البظر مجازًا
وصاد: بنية تشريحيّة تغلق ما تحتها
الوطاء. المهاد الواطئ (بنية تشريحيّة في الدماغ)
اليافوخ: وهدة أعلى الرأس في الأجنّة تحتها فجوة مغطّاة بغشاء عند تلاقي عظام الجمجمة [ج: يوافيخ]

السبَّابة: الإصبع التي بين الإبهام والوسطى
السترة: الغطاء وما يستتر به
سحايا: غلاف الدماغ
السنان: نَصْلُ الرُّمْح [ج: أَسِنَّة]
السنخ: الأصل من كل شيء ومعزّز الأسنان
السندان: ما يطرق الحدّاد عليه الحديد
سنع: من عظام المفاصل في الكاحل
الشراع: الطريق وقلاع السفينة
الشِّصّ: حديد معقوفة يُصاد بها السمك
الصائم: القسم الثاني من الأمعاء الدقيقة
الصُدْغ: جانب الوجه من العين إلى الأذن [ج: أصداغ وأصدُغ]
صماخ: قناة الأذن الخارجيّة التي تفضي إلى طبلتها
الضرّة: الشيء يقترب من الشيء ويشاكله
طرف: منتهى الشيء
الظُّنبوب: العظم في حرف الساق من الأمام
الظِهارة: ما يظهر للعين من الثوب ولا يلي الجسد
عَتَبة. خشبة الباب التي يوطأ عليها بنية تشريحيّة تفصل بين بنيتين
العروة: مقبض الكأس أو الدلو
العِنان: سير لجام الدابة [ج: أَعِنَّة]
الغشاء: الغطاء
غشاء: غطاء
الغَفيرة: شَعْرُ الأُذُن
فتيل: بنية تشريحيّة تشبه الخيط
الفَحَج: تداني صدور القدمين وتباعد العقبتين، فهو أفحج وهي فحجاء وهم فُحْجٌ
فُصَيْص: الفصّ ما يركب في الخاتم من أحجار تشبه الحلقة من نواة الثمر والفصيص تصغير له، بنية تشريحيّة
الفَلْكة: قطعة مستديرة من الخشب (بنية تشريحيّة)
الفوّهة: الفوه، الفم والفُوَّهة من كل شيء فمه وأوّله
القذال: جماعُ مؤخّر الرأس
قردود: حبل الظهر
قُزَحية: حجاب مستدير ملوّن خلف القرنية يتوسّطه ثقب هو الحَدَقة
قَطَن: أسفل الظهر من الإنسان
القَفَد: المشي على صدر القدمين على الأصابع دون أن تبلغ العقبان الأرض. وهو أقفد وهي قفداء وهم قُفْد
القمحدوة: عظمة بارزة في مؤخّر الرأس فوق القفا [ج: قماحِد]
قِمع: إناء مخروطي الشكل يوضع في فَم الوعاء ثمّ يصبّ فيه السائل
القوصره: وعاء من قصب يوضع فيه التمر
قياد: ما تقاد به الدابة من حبلٍ
اللَّجف: الحفرة [ج: ألجاف]
اللَّفائفي: ما احتمع على بعضه من الأمعاء الدقاق
المَبِيْض: عضو التأنيث الذي ينتج البيض وأيضًا المِبْيَض [ج: مبايض]
متن: لُحمَة – نسيجٌ حشْويّ وظيفيّ رقيق الجدران
المَرَاقّ: جمع مفرده مَرَقّ وهو ما رقّ ولان منه، ومراق البطن أسفله
مَرْتَج: مَفْصَلٌ وَتَدِيٌّ ليفِيّ
مرزة: بروز يقابل الزنمة في الأذن الظاهرة
مِرْفَد: القدح الضخم يحلب به
المريء: مجرى الطعام والشراب من البلعوم إلى المعدة [ج: أمرئة ومُرُؤ]
المريطاء: قناة جنينيّة تصل مثانة الوليد بلسقاء
المِزْلاج. بنية تشريحيّة في الدّماغ
المزمار: آلة من خشب على شكل قصبة تنتهي ببوق صغير [ج: مزامير]
المُسْعُط والمِسعَط: ما يجعل فيه الدواء ويصيب في الأنف، وفي التشريح وهدة في طهر اليد عند قاعده الإبهام بين الأوتار الباسطة للإبهام
مسماك: عمود من أعمدة الجناء (بنية تشريحيّة)
مشاشة: رأس العظم الإسفنجي الليّن
مشط: من عظام القدم
مَشَقّ: مكان تفرّق وتباعد
المصباب: وهدة في صيوان الأذن الظاهرة

تعليقات لغويّة موجزة حول
تأثيل بعض المصطلحات في معجم التشريح الموحّد

الأَخْرم: المثقوب أو المقطوع أو المشقوق (بنية تشريحيّة في عظم الكتف) [ج: خُرْم]

الأربية: أصل الفخذ أو ما بين أعلاه

الإسفين: فصيص من الفص القذاليّ للمخّ [ج: أسافين]

الإسك. عظم الحوص، وتعريبًا من ischium

الإطباق: ضمّ الشفتين إلى بعضهما

ألية: العجيزة وما ركبها من شحم ولحم

انتباج: تبارُز وامتلاء

انكثب: تراكم بعضه فوق بعض

البالة: الجراب الضخم (بنية تشريحيّة)

البربخ: منفذ الماء ومجراه [ج: برابخ]

البَرْزَخ: الحاجز بين شيئين [ج: برازخ]

البِطانة: ما يلي الجسد من الثوب ولا يظهر للعين

تربيق: الرَّبْق حبل ذو عري أو حلقة لربط الدواب (بنية تشريحيّة)

ترعة: فم الجدول والقناة الواسعة [ج: تُرَع]

تلفيف: التفّ الشيء اجتمع وتكاثف واختلط

تمثيلة: قالب أو صورة تمثّل الشيء

تيه: بنية تشريحيّة في الأذن معقّدة وملتفّة

الثرب: غشاء شحمي بفشي الأمعاء

جَذْل: الجزء الأسطواني من العظم الطويل

جَوْبَة: بنية تشريحيّة بشكل تجويف صغير

جؤجؤ: مجتمع عظام الصدر، وصدر السفينة [ج: جآجئ]

حافة: ما استدار وأحدق بالمركز، بنية تشريحيّة

الحِتار: الإطار والطَرَق والحرف الذي يحيط بالشيء

الحَرْقَفَة: عظم رأس الوَرِك [ج: حَرَاقف]

الحَشَفَة: رأس عضو التذكير والحشف التمر اليابس

حَمل: بنية تشريحيّة ذات حواف مهدبة

الحَنَك: باطن أعلى الفم من الداخل

حوف: الناحية أو الجانب

حَيْد: ما نتأ من نواحي الشيء [ج: أحياد وحيود]

حَيِّز: مكان ينضمّ بعضه إلى بعض

خاصرة. ما بين رأس الورك وأسفل الأضلاع، وهما خاصرتان

الخِلْط: ما خالط الشيء، وسوائل ومائعات البدن

الخَمُص: ارتفاع باطن القدم من الأرض حتّى لا يمسّها وهو أَخمَص وهي خمصاء وهم خُمْص

خَمَل: بنية تشريحيّة ذات حوافٍ مُهدَّبَة

خوذة: غطاء الرأس [ج: خُوَذ]

الدَرْز: موضع الخياطة [ج: دُرُوز]

دُوَّارَة: بنية تشريحيّة عناصرها تدور حول مركزها

ذقن: مجتمع اللّحيين (الفكّين السفليين)

الرانفة: الرانفة ناحية من المكان وهي ألية اليد [ج: روانف]

ربلة: لحم باطن الساق

رتج الباب: أغلقه والمرتاج ما يغلق به الباب والمرتج مشان له

الرحح: استواء بطن القدم حتّى يمسّ جميعه الأرض وهو أرحّ وهي رحّاء وهم رُحّ

ردب: الطريق الذي لاينفذ [ج: رُدُوب]

رسن: وثاق يشدّ على أنف الدابة

الرضفة: الوسادة، وعظم منطبق على الركبة [ج: رُضف]

رفاء: موضع لالتئام والالتقاء

الرَّوَح: تباعد صدر القدمين وتداني العقبتين فهو أروح وهي روحاء وهم رُوَّح

الزُّج: النتوء العظميّ الزنديّ في المرفق

زغب: صغار الشعر وليّنه وأرقّه

يودنة	iodination
يورات	urate
يورميّة	uremia
يوروبرفيرين	uroporphyrin
يوروبيلين	urobilin
يوريا (= كرباميد)	urea (= carbamide)
يورياز	urease
يوريميّ	uremic
يُوريمية	urinemia
يوز	yaws, pian
يوزّع بالممصّ	*pipet, pipette*
يوزين	eosin
يوزينيّة	eosinocyte, eosinophil, eosinophile
يؤستر	esterify
يوضّح	clarify
يوقف	immobilize
يوكالبتوس	Eucalyptus
يؤكسد	oxidize
يَوماوِيّ	*circadian*
يَوميّ	quotidian, dian
يوهمبين	yohimbine
يوهّن	attenuate
يؤوب	involute
يُؤَيِّن	ionize

يُرْوِي	irrigate
يَرَوِّي	perfuse
يزفر	expire
يزنخ	rancidify
يساريّ	sinistral
يساريّ (سابقة)	levo-, laevo-
يستأصل (لاحقة)	-ectomize
يستحلب	emulsify
يستشير	consult
يستقطب	polarize
يستنشق	inhale
يسدّ	occlude
يسلت	strip
يسلّخ	dissect
يشخر	snore
يشرّح	dissect
يشرّد	ionize
يشعّ	radiate
يشعّع	irradiate
يشلّ	paralyze
يصطنع	synthesize
يصعق	fulgurate
يصفُ الدَّواء	prescribe
يصفر	whistle
يصفّي	strain
يضحك	laugh
يضغط	compress
يُطَايِر	volatilize
يُطبِق	occlude
يطفئ	extinguish
يطهّر	disinfect
يظهر	visualize
يعدّل	neutralize
يعرض	exhibit
يعزل	isolate
يعصر	squeeze
يعطس	sneeze
يعقّم	sterilize
يعمّم	generalize
يعيّر	standardize
يغربل	sieve
يغرس	implant
يغسل	wash
يغصّ	choke
يغلّف	invaginate
يغلق	occlude
يفاغر	anastomose
يفترض	postulate
يفرّج	relieve
يفرز	secrete
يفرّع	ramify
يفرغ	excrete, void
يفصع	enucleate
يفطم	wean
يفع	prepuberty, adolescence
يُفَعِّل	activate
يَفَعِيّ	juvenile
يقترن	couple
يقثطر	catheterize
يقدّم	advance
يقرّب	adduct, approximate
يقرّح	ulcerate
يقرع	percuss
يقشّر	peel
يقشعرّ	shiver
يقصف	bombard
يقطّر	distill
يقطع	resect
يقطع (لاحقة)	-ectomize
يقظةٌ جزئيّة	subwaking
يقلّل	reduce
يقيء	vomit
يكبّر	magnify
يكرّر (ينقّي)	refine
يُكَوْثِر	polymerize
يلتصق	adhere
يلطّف	palliate
يُلْعِب	salivate
يلقّح	inoculate, vaccinate
يمشي	walk
يُمْنَى	dexter TA
يمهي	rehydrate
يَموت	die
يَميْز	resolve
يُنَاظِر	monitor
يُنَبِّب	intubate
ينبض	pulsate
ينبّه	stimulate
ينتقل	metastasize
ينحدر	slope
ينحلّ	lyse
ينخل	sieve
يندمج	fuse
ينزح	drain
ينزع	strip
ينشّط	reactivate
ينشئ	synthesize
ينصرف	resolve
ينصهر	fuse
ينضح	exudate
ينعش	refresh
ينغلف	invaginate
ينقر	tap
يُنقص	reduce
يُنقصُ التَّلوين	understain
ينوّم	hypnotize
يهلّم	gelatinize
يهمس	whisper
يهوّن	attenuate
يود	iodine
يودٌ مشعّ	radioiodine
اليودَميبة	Iodameba
اليودميبيّة	Iodamoeba
يودميّة	iodemia

ولادة (سابقة)	toco-, toko-
وِلادَةٌ لاجِنْسِيَّةٌ مُنْتِجَة للجِنْسَين	deuterotocia, deuterotoky
وِلادِيّ	congenital, natal
الولبخيَّة	Wolbachia
الولعُ بالحيوان	zoophilism
الولفرتيَّة	Wohlfahritia
ولود	viviparous
ولوعٌ بالحيوان	zoophilic
ولولة	ululation
وَليد	nascent, neonate, newborn
وَليدِيّ	neonatal
وَمَضان	scintillation
وَنًى	atonia, atonicity, atony
ونًى عضليّ	amyotonia, myatonia
وُهَام	delusion
وهدة	pit
وهديّ	pitting
وَهَط	collapse
وهميّ	virtual
وَهَن	asthenia, adynamia, hyposthenia
وهنُ البصر	asthenopia
وهنُ الصُّفيحات	thrombasthenia
وهنُ الصَّوت	phonasthenia
وهنٌ عصبيّ	neurasthenia
وهنٌ عصبيٌّ رضحيّ	traumasthenia
وهنٌ عضليّ	myasthenia
وهنُ النِّطاف	asthenospermia
وهنٌ نفسيّ	psychasthenia
وهنيّ	asthenic
وهيج	flare
وَهيمَة	fallacy
الوئيدة	Endolimax

ي

يَافِع	adolescent, youth
يافِعات	imagines [sing.imago]
يافوخ	fontanel, fontanelle, fonticulus TA [pl. fonticuli]
يبثق	extrude
يبرزُ للدّاخل	intrude
يبركن	vulcanize
يبزل	tap
يبطل	inactivate
يبوّل	urinate
يتبصّر	visualize
يتخثّر	coagulate
يُتَرتِم	tritiate
يتسفّع	tan
يتسمّع	auscultate
يتفاعل	react
يتفرّع	ramify
يتقرّح	ulcerate
يتقلّص	contract
يتلفّظ	articulate
يتمفصل	articulate
يتهلّم	gelatinize
يتوذّم	edematous (to become)
يثبّت	immobilize
يُجْبِر	obligate
يُجَبِّر	set
يجسّ	palpate
يجفّد	lyophilise
يجهد	strain
يجهض	abort
يحبل	impregnate
يحسِّسُ للضَّوء	photosensitize
يحضن	incubate
يحفّز	catalyze
يحكّ	itch
يحلّ	lyse
يحني	bend
يختزل	reduce
يخثّر	coagulate
يخدّر	narcotize
يخصي	castrate
يَخْضُور	chlorophyl, chlorophyll
يخفّ	abate
يخفق	pound
يخلّق	synthesize
يخنق	asphyxiate, strangle
يَد	hand, manus TA [pl. manus]
يدرّب	train
يدعم	support
يَدُور	rotate
يُدَوِّر	rotate
يَدَوِيّ	manual
يدويّ (سابقة)	cheir(o)-, chir(o)-
يدويَّة	handedness
يذوب	dissolve
يذيب	dissolve
يربط	ligate
يربوع	gerbil
يرتشح	infiltrate
يرتعش	tremble
يُرجع	reduce
يردّ (الفتق)	reduce
يرسّب	precipitate
اليرسنيَّة	Yersinia
يرشح	infiltrate
يرشف	aspirate
يرضّ	contuse
يرقات	larvae
يَرَقان	icterus, jaundice
يرقانٌ نوويّ	kernicterus
يَرَقانِيّ	icteric, icteritious
يرقانيّ (سابقة)	ictero-
يرقانيٌّ خفيف	subicteric
يَرَقَة	larva [pl. larvae], maggot
يرقيّ	larval
يركّب	synthesize
يركّز	concentrate
يروّق	clarify

وَرُوثِيَّة	heritability
وَرِيد	vein, vena TA
وُرَيْد	venula TA, venule
وَرِيدُ الأَجْوَفُ	cava
وَرِيدُ الصَّافِن	saphena, vena saphena
وَرِيديّ	venous
وُرَيْديّ	venular
وريديّ (سابقة)	phleb(o)-, veno-
وريديُّ المنشأ	phlebogenous
وُرَيقَة	leaflet
وزن	weight
وزن (سابقة)	baro-
وزنيّ	ponderal
وِسادَة	cushion, pulvinar TA, pad
وَساطَة	mediation
وسائلُ منتهِكة	invasive means
وَسَط	milieu, medium [pl. media], mean
وسطانيّ	intermedius TA
وسطيّ	mean
وسف	scale
وَسْم	labelling
وسن	lethargy, somnolence, somnolentia
وسنان	somnolent, lethargic
وسنيّ	lethargic
وسواس	obsession
وَسْواسِيّ	obsessive
وسواسيٌّ قسريّ	obsessive-compulsive
وسوسة	obsession
وَسِيط	median, mediator
وُسَيطَة	mesomula
وشاح	sling
وشّق	ammoniac
وَشْم	tattoo, tattooing
وَشيظ	sequestrum [pl. sequestra]
وشيظيّ	sequestral
وشيعة	coil
وشيقيّة، تسمُّم بالوشيقيات	botulism
وشيك	imminent, incipient
وِصاد	opercle, operculum TA
وَصْف	description
وَصْفَة	prescription, subscription, recipe
وَصْل	connection
وَصْلُ البطينِ الدِّماغيّ بالأذين	ventriculoatriostomy
وَصْلُ البطينِ الدِّماغيّ بالصِّهريج	ventriculocisternostomy
وَصْم	stigmatization
وَصْمَة	marker
وَصِيّ	guardian
وَصِيلَة	connector, connexus, conexus
وَضَح	leucoderma, leukodermia
وضحيّ	leukodermic
وَضْع	labor, labour, position
وَضْعَة	posture, attitude
وَضْعيّ	postural
وضوء	ablution
وضوح	lucidity
وطءُ الميت	necrophilism
وِطاء	hypothalamus TA
وَطَنِيّ	national
وَظِيفَة	function
وَظِيفِيّ	functional, functionalis
وعاء	vas TA, vessel
وِعَاؤوم	angioma, angioneoplasm
وعاؤوم (ورمٌ وعائيٌّ) شبكيّ	angiorecticuloma
وعاؤوم (ورمٌ وعائيٌّ) عصبيّ	glomangioma, angioneuroma
وعاؤوم (ورمٌ وعائيٌّ) غضروفيّ	chondroangioma
وعاؤوم (ورمٌ وعائيٌّ) كبّيّ	angioneuroma, glomangioma
وعاؤوم (ورمٌ وعائيٌّ) لمفيّ	lymphangioma
وعاؤوم (ورمٌ وعائيٌّ) مخاطيّ	angiomyxoma
وعاؤوم (ورمٌ وعائيٌّ) مشيمائيّ	chorioangioma
وعاؤوميّ	angiomatous
وعائيّ	vasal, vascular
وعائيّ (سابقة)	vaso-, angei-, angi(o)-
وعائيٌّ عصبيّ	angioneurotic, neurovascular
وعائيٌّ لمفيّ	lymphangial
وعائيٌّ مبهميّ	vasovagal
وعائيّة	vascularity
وَعْكَة	ailment, malaise
وَعْي	consciousness
وعيٌ جزئيّ	subconsciousness
الوفاض	water table
وَقائع	proceedings, chronicle
وِقائِيّ	preventive
وِقايَة	prevention
وقايةٌ كيميائيّة	chemoprophylaxis
وقب	socket
وقتيّ	temporary
وَقِدَه	basophil
وَقْس	cowpox, vaccina, vaccinia
وقسيّ	vaccinial
وقسيُّ الشَّكل	vacciniform
وقص	brevicollis
وُقوع	incidence
وكتة	albugo
وكعة	bunion
ولادة	birth, parturition, confinement, labor, accouchement, partus, delivery

ورمٌ سمحاقيّ periosteoma
ورمٌ سنّيّ odontoma
ورمٌ شائكيّ acanthoma
ورمٌ شائكيٌّ غدّيّ adenoacanthoma
ورمٌ شبكيّ reticuloma
ورمٌ شبكيٌّ بطانيّ reticuloendothelioma
ورمٌ شحميّ lipoma
ورمٌ شفانيّ neurinoma, schwannoma, schwannoglioma
ورمٌ صفراويّ cholangioma, xanthoma
ورمٌ صفراويٌّ كبديّ cholangiohepatoma
ورمٌ صلبٌ أنفيّ scleroma, rhinoscleroma
وَرَمٌ صنوبريّ، ورمُ الصّنوبريّة penealoma, pinealoblastoma
ورمُ الطّبقةِ المتوسّطة mesothelioma
ورمٌ ظفريّ onychoma
ورمٌ ظهاريّ epithelioma
ورمٌ ظهاريٌّ غدّيّ adenoepithelioma
ورمٌ عابيّ hamartoma
وَرَمٌ عاجِيّ dentinoma
ورمٌ عاجيٌّ عظميّ osteodentinoma
ورمٌ عرقيّ syringoma
ورمٌ عصبيّ neuroma
وَرَمٌ عَضَلِيّ myoma [pl. myomata]
وَرَمٌ عَضَلِيٌّ أَمْلَس leiomyoma
وَرَمٌ عَضَلِيٌّ مُخَطَّط rhabdomyoma
وَرَمٌ عَظْمِيّ osteoma
ورمٌ عقديّ لمفيّ lymphadenoma
ورمٌ عنقوديّ botryomycoma
وَرَمُ الغُدَّةِ الصَّنَوْبَرِيَّة pinealoma
ورمُ الغددِ العرقيّة الكيسيّ syringocystoma
وَرَمٌ غُدّيّ adenoma
وَرَمٌ غُدّيٌّ عَرَقِيّ hidradenoma
وَرَمٌ غُدّيٌّ كُلَوِيّ nephradenoma
ورمٌ غضروفيّ chondroma
ورمٌ غضروفيٌّ غدّيّ adenochondroma
ورمٌ غلصميّ branchioma
ورمٌ فطريّ mycetoma
ورمٌ قحفيٌّ بلعوميّ carniopharyngioma
ورمٌ قرابيّ thecoma
ورمٌ قرنيٌّ وعائيّ angiokeratoma
ورمُ القمع infundibuloma
ورمُ القواتم pheochromocytoma
ورمٌ كاذب pseudotumor
ورمٌ كبديّ hepatoma
ورمٌ كظريّ hypernephroma
ورمٌ كلويّ nephroma
وَرَمٌ كَهْفِيّ cavernoma
ورمٌ كولسروليّ cholesteatoma
ورمٌ كيسيّ cystoma
وَرَمٌ لِثَوِيّ epulis [pl. epulides], parodontid
ورمٌ لعابيّ sialoma
ورمٌ لقميّ condyloma
ورمٌ لمفاويّ lymphocytoma
ورمٌ لمفيّ lymphoma
ورمٌ لمفيٌّ غدّيّ adenolymphoma
وَرَمٌ لِيفِيّ fibroma, fibroid
وَرَمٌ لِيفِيٌّ شَحْمِيّ lipofibroma
وَرَمٌ لِيفِيٌّ عَصَبِيّ neurofibroma
ورمٌ ليفيٌّ عظميٌّ غضروفيّ osteochondrofibroma
ورمٌ ليفيٌّ غدّيّ adenofibroma
وَرَمٌ لِيفِيٌّ مَرِن elastofibroma
وَرَمٌ مائِيّ hydroma, hygroma
ورمٌ مبيضيّ oophoroma
وَرَمٌ مُتَوَسِّطِيّ mesenchymoma
ورمٌ متوسّطيٌّ خبيث mesenchymoma
ورمٌ محفظيّ capsuloma
وَرَمٌ مُخاطِيّ myxoma
ورمٌ مخلويّ syncytioma
ورمٌ مدمعيّ dacryoma
ورمٌ مذكار arrhenoblastoma
ورمٌ مسخي teratoma
ورمٌ مشيميّ placentoma
ورمُ المصوّريّات plasmacytoma
ورمٌ مضغيّ embryoma
ورمٌ ملاطيّ cementoma
ورمٌ ملانيّ melanoma
وَرَمُ المُنْسِجات histiocytoma
ورمٌ منويّ seminoma, spermocytoma
ورمٌ مينائيّ adamantoblastoma, adamantinoma, enameloma
ورمُ ناقضاتِ العظم osteoclastoma
ورمٌ نجميّ astrocytoma
ورمُ النّجميّات astrocytoma
وَرَمُ النُّخَامِيَّة hypophysoma
ورمُ النّسيجِ الضّامّ syndesmoma
وَرَمُ النَّسيجِ المَرِن elastoma
وَرَمٌ نَسيجِيّ histioma, histoma
ورمٌ نقويّ myeloma
ورمُ النّقويّات myelocytoma
وَرَمٌ نِقْيِيّ myeloma
وَرَمٌ هَجين hybridoma
وَرَمٌ وِعائِيّ angioma, angioneoplasm, hemangioma
ورمٌ وعائيٌّ دمويّ hemangioma
وَرَمِيّ neoplastic, oncotic
ورميّ (سابقة) onco-
ورميّ حبيبيّ granulomatous
ورميٌّ حليميّ papillomatous
ورميٌّ دبقيّ gliomatous
ورميُّ المنشأ oncogenous
ورنيّة vernier
ورنيش varnich

وردينَج chemosis
وَرْشَة workshop
وَرَق paper
وَرَقَة chart, folium TA [pl. folia], leaf
وَرِك coxa TA, hip
وركيّ sciatic, ischiatic
وَرَم tumor, neoplasm
وَرَم (لاحقة) -oma
ورمُ أرومةِ (الخليةِ) السِّنِّيَّة odontoblastoma
ورمُ أرومةِ (الخليةِ) الشَّبكيَّة retinoblastoma
ورمُ أرومةِ (الخليةِ) الشَّحميَّة lipoblastoma
ورمُ أرومةِ (الخليةِ) العصبيَّة neuroblastoma
ورمُ أرومةِ (الخليةِ) العضليَّة myoblastoma
ورمُ أرومةِ (الخليةِ) الغضروفيَّة chondroblastoma
ورمُ أرومةِ (الخليةِ) اللِّيفيَّة fibroblastoma
ورمُ أرومةِ (الخليةِ) الملاطيَّة cementoblastoma
ورمُ أرومةِ (الخليةِ) الملانيَّة melanoblastoma
ورمُ أرومةِ (الخليةِ) النَّجميَّة astroblastoma
ورمُ أرومةِ (الخليةِ) النِّقويَّة myeloblastoma
ورمُ أرومةِ (الخليةِ) الودِّيَّة sympathicoblastoma, sympathoblastoma, sympathogonioma
ورمُ أرومةِ (الخليةِ) الوعائيَّة angioblastoma
ورمٌ أخضر chloroma
ورم الأذنِ الدَّمويّ othematoma
وَرَمُ أروماتِ الحُمْر erythroblastoma, erythroblastomatosis
ورمُ الأروماتِ المذكَّرة androblastoma
ورمُ الأرومةِ (الخليةِ) الدِّبقيَّة glioblastoma
ورمُ أرومةِ أليفاتِ الكروم chromaffinoblastoma
ورمٌ أروميّ blastoma, blastocytoma
ورمٌ أروميٌّ كلويّ nephroblastoma (Wilm's tumor)
ورمٌ أروميٌّ لمفاويّ lymphoblastoma
ورمٌ أروميٌّ مسخيّ teratoblastoma
وَرَمٌ أَرُوْمِيٌّ نِقَوِيٌّ myeloblastoma
ورمٌ أصفر xanthoma
ورمٌ إفرنجيُّ المنشأ syphiloma
ورمٌ أفطوريّ mycetoma
ورمٌ أليفُ الفضَّة argentaffinoma
ورمٌ أميبيّ ameboma
وَرَمٌ إِنْتاشِيّ dysgerminoma, germinoma
ورمُ بانياتِ العظم osteoblastoma
ورمٌ برازيّ coproma, fecaloma
ورمٌ برافينيّ paraffinoma
ورمُ البطانةِ العصبيَّة ependymoma
ورمٌ بطانيّ endothelioma
وَرَمٌ بِطانِيٌّ رَحِمِيّ endometrioma
وَرَمٌ بِطانِيٌّ عَصَبِيّ ependymoma
ورمٌ بطانيٌّ غضروفيّ chondroendothelioma
ورمٌ بطانيٌّ وعائيّ hemangioendothelioma
ورمٌ توتيّ thymoma
ورمٌ جذاميّ leproma
وَرَمُ الجُزر insulinoma
ورمٌ جزيريّ insulinoma
ورمٌ جفنيّ blepharoncus
ورمٌ حبليّ chordocarcinoma, chordoma chordoepithelioma, chordoblastoma
ورمٌ حبليّ granuloma
ورمٌ حبيبيّ granuloma
وَرَمٌ حُبَيبِيٌّ أصْفَر xanthogranuloma
ورمٌ حليميّ villoma, papilloma
ورمٌ خُصويّ orchioncus, orchiocele
ورمٌ خُصويٌّ لبِّيّ orchiomyeloma
ورمُ الخصية orchidoncus
ورمُ الخلايا البدينة mastocytoma
ورمُ الخلايا العصبية neurocytoma
وَرَمٌ خَلَوِيّ cytoma
ورمُ الخليَّةِ العصبيَّة neurocytoma
ورمٌ خيشوميّ branchioma
وَرَمٌ دِبْقِيّ gliocytoma, glioma
ورمٌ دبقيٌّ عصبيّ glioneuroma, neuroglioma
ورمٌ دبقيٌّ ليفي fibroglioma
ورمٌ دبقيٌّ وعائيّ angioglioma
وَرَمٌ دُبَيْقِيّ microglioma
ورمُ الدُّرَيْقات parathyroidoma
ورمٌ دريقيّ parathyroidoma
وَرَمٌ دِماغِيّ encephaloma
وَرَمٌ دَمَوِيّ hematoma
وَرَمٌ دُهْنِيّ steatoma, lipoma
ورمٌ رشاشيّ aspergilloma
وَرَمٌ رَمْلِيّ psammoma
وَرَمٌ زُغابِيّ villoma
ورمٌ زليليّ synovioma
ورمٌ زهميّ steatoma
ورمٌ زيتيّ oleoma
ورمٌ ساقطيّ deciduoma
ورمٌ سبحيّ toruloma
وَرَمٌ سِحائِيّ meningeoma, meningioma
ورمُ سمحاقِ الغضروف perochondroma

وجودُ الكريّاتِ المنجليّة dreponocytosis
وُجودُ الكُرَيّاتِ المِنْجَلِيّةِ بالدَّم drepanocytemia, drepanocytosis
وُجودُ الكيتونِ بِالدَّم ketonemia
وجودُ المتيموغلوبينِ في الدَّم methemoglobinemia
وُجودُ المُكَوَّراتِ البُنّيّةِ بِالدَّم gonococcemia
وُجودُ النُّحاس في الدَّم cupremia
وُجوديّة existentialism
وَجِيبَة batch
وجينة zygion
وُجَيه facet, facette
وحادةُ التّكافؤ univalence
وحادةُ التّوسُّع unipotency
وحدة unit
وَحْدَةٌ احْتِماليّة probit
وحدويّ unitary
وَحْشِيّ lateral, lateralis TA
وَحشِيّ [أسنان] distal, distalis TA
وحم cittosis, pica
وحمات nevi
وَحْمَة birthmark, nevus
وحيد solitary
وحيد (سابقة) mono-, uni-
وحيدُ الاتّجاه unidirectional
وَحِيْدُ الاِسْتِعْمَال disposable
وحيدُ البيضة monovular
وحيدُ الجنس monosexual
وحيدُ الخليّة protist, unicellular
وحيدُ الزّيجوت monozygotic
وحيدُ السّوط monotrichous
وحيدُ الشّكل monomorphic
وَحيدُ العَينيّة monocular
وحيدُ اللّون monochromatic
وحيدُ المسكن monolocular
وحيدُ المفصل monarticular
وحيدُ النّسيلة monoclonal
وَحِيدُ النُّوكْلِيُوتيد mononucleotide
وحيدُ النّويد monunucleotide
وحيداتُ الخليّة protista
وَحيدَة monocyte
وحيدةٌ كبريّة macromonocyte
وحيدةُ النّواة mononuclear
وَحيش fauna
وخامة severity
وخز puncture
وَخْزٌ إبْرِيّ acupuncture
وخيم grave, severe
وداجِيّ jugular
وداق estrus, rut
ودانة achondroplasia
الودج jugular
وَدَج jugulum
وَدَق estruation, estrum, estrus, oestrus
وَدَقِيّ estrous, estrual, oestrous
وُدّيّ sympathetic, sympathic
وَذَح (عدوى في ثنيات الجلد) erythrasma
وَذَرِيّ phallic
وذلين petrolatum, vaseline
وَذَمَة oedema, edema
وذمةٌ بشرويّة spongiosis
وذمةُ الحليمةِ البصريّة papilledema
وَذَمَةُ حُلَيمَةِ العَصَبِ البَصَرِيّ papilledema
وَذَمَةُ الدِّماغ encephaloedema
وذمةٌ صلبة scleredema
وذمةٌ لمفيّة lymphedema
وَذَمَةٌ مُخاطِيّة myxedema
وذمةُ الملتحمة chemosis
وَذَمَةُ المَهْبِل colpedema
وذميّ edematous
وِراثة heredity, inheritance
وراثيّ hereditary, genetic
وراثيٌّ عائليّ heredofamilial
وِراثِيّات genetics
الوراثيّاتُ الخلويّة cytogenetics
وُراك coxalgia
وُراكٌ عجزيّ sacrocoxalgia
وُرامٌ أروميّ blastomatosis
وُرامٌ أصفر xanthomatosis
وُرامٌ حبيبيّ granulomatosis
وُرامٌ حبيبيٌّ لمفيّ lymphogranulomatosis
وُرامٌ حليميّ papillomatosis
وُرامٌ دبقيٌّ عصبيّ neurogliomatosis
وُرامٌ شحميّ lipomatosis
وُرامٌ عَصَبِيّ neuromatosis
وُرامٌ عظميّ osteomatosis
وُرامٌ عقديٌّ لمفيّ lymphadenomatosis
وُرامٌ غدّيّ adenomatosis
وُرامٌ غضروفيّ chondromatosis
وُرامٌ غضروفيٌّ داخليّ enchondromatosis
وُرامٌ غضروفيٌّ عظميّ osteochondromatosis
وُرامٌ لقميّ condylomatosis
وُرامٌ لمفيّ lymphomatosis
وُرامٌ ليفيّ fibromatosis
وُرامٌ ليفيٌّ عصبيّ neurofibromatosis
وُرامٌ ليفيٌّ عظميّ osteofibromatosis
وُرامٌ ليفيٌّ لثويّ macrogingivae
وُرامٌ مخاطيّ myxomatosis
وُرامٌ ملانيّ melanomatosis
وُرامٌ نقويّ myelomatosis
وُرامٌ وعائيّ angiomatosis, hemangiomatosis
وَرْبِيّ intercostal
الورد rose
ورديّة rose, roseola

وَبيل pernicious
وتديّ sphenoid, sphenoidal
وتديّ (سابقة) spheno-
وتديٌّ جبهيّ sphenofrontal
وتديٌّ جداريّ sphenoparietal
وتديٌّ حجاجيّ sphenorbital
وتديٌّ حنكيّ sphenopalatine
وتديٌّ صخريّ sphenopetrosal
وتديٌّ صدغيّ sphenotemporal
وتديٌّ صدفيّ sphenosquamosal
وتديٌّ غرباليّ sphenoethmoid
وتديٌّ فكّيّ sphenomaxillary
وتديٌّ قاعديّ sphenobasilar
وتديٌّ قذاليّ spheno-occipital
وتديٌّ ميكعيّ sphenovomerine
وتديٌّ وجنيّ sphenomalar, sphenozygomatic
الوتديَّة Corynobacterium
وَتَر tendo TA, tendon
وَتَرُ المَأبِض hamstring
وتراء webbed
وَتَرَة anthelix TA, antihelix
وترةُ الأصابع web
وتريّ tendinous
وتريّ (سابقة) teno-, tenonto-
وتريٌّ غمديّ tendovaginal
وتريُّ النِّصف semitendinous
الوتيدة sphenion
الوتيرة septum nasi TA
وثء sprain
وثي sprain
وَثيقَة document
وَجْبَة meal
وَجْد ecstasy
وِجْدان affect, affection, affectivity
وجع ache
وجع (سابقة) odyno-
وجع (لاحقة) -odynia

وجعُ الإحليل urethrodynia
وجعُ الأذن otodynia
وجعُ الأطراف acrodynia
وجعُ البروستاتة prostatodynia
وجعُ البلع odynophagia
وجعُ البلعوم pharyngodynia
وجعُ التَّبوُّل urodynia
وجعُ الثَّدي mastodynia
وجعُ الجنبة pleurodynia
وجعٌ خصويّ orchiodynia
وجعٌ رحميّ uterodynia
وجعُ الرَّقبة cervicodynia
وجعُ الرَّهابة xiphodynia
وجعُ السِّنّ odontodynia
وجعٌ سيسائيّ rachiodynia
وجعٌ صدريّ thoracodynia
وجعُ العجز sacrodynia
وجعُ العرقوب achillodynia
وجعُ العصب neurodynia
وجعُ العصعص coccydynia
وجعُ عضلِ الصَّدر thoracomyodynia
وجعٌ عضليّ myodynia
وجعٌ عظميّ osteodynia
وجعُ العقب calcaneodynia
وجعُ العنق trachelodynia
وجعٌ غضروفيّ chondrodynia
وجعُ الفقار spondylodynia
وجعُ الكتف scapulodynia
وَجَعُ المَفصِل arthrodynia
وجعُ المفصل arthrodynia
وجعُ المهبل vaginodynia
وجعُ الوتر tenodynia
وجع الورك coxodynia
وجنة mala
وجنيّ zygomatic, malar
وجنيٌّ جبهيّ zygomaticofrontal
وجنيٌّ حجاجيّ zygomatico-orbital
وجنيٌّ فكّيٌّ علويّ zygomaticomaxillary
وجنيٌّ وجهيّ zygomaticofacial
وَجْه face, facies [pl. facies]
وَجْهِيّ facial
وجهيّ (سابقة) facio-
وجهيٌّ عضديّ faciobrachial
وجهيٌّ كتفيٌّ عضديّ facioscapulohumeral
وجود presence
وُجودُ الأبينِفرين فِي الدَّم epinephrinemia
وُجودُ أرُوماتِ الحُمْر فِي الدَّم erythroblastemia
وجودُ الأميلازِ الكبريَّةِ في الدَّم macroamylasemia
وجودُ الإهليلجيّات ellipsocytosis, ovalocytosis
وُجودُ الأوكْسالاتِ بِالدَّم oxalemia
وجودُ البروسيلاتِ في الدم brucellemia
وجودُ الحمرِ الكرويَّة spherocytosis
وجودُ الحموضِ الأمينيةِ في الدم amino-acidemia
وُجودُ الخَلايا السَّرَطانِيَّة في الدّم canceremia
وجودُ الذيفانِ في الدم toxinemia
وجودُ الطفيليات في الدم parasitemia
وجودُ العصيَّات في الدم bacillemia
وجودُ الغلوبينِ الكبريِّ بالدَّم macroglobulinemia
وجودُ الفيروسات في الدم viremia
وُجودُ القَولونيّات فِي الدَّم colibacillemia
وُجودُ الكاروتين في الدَّم carotenosis, carotenemia
وُجودُ الكُرَيّاتِ البَكيلَة poikilocytosis
وجودُ الكريّاتِ الشّائكة acanthocytosis

همهمةٌ وريديَّة — hum, venous
هنري — henry
هُو — id
هواء — air
هوادب — ciliophora
هوارع — hysterics
هوائيّ (سابقة) — aer(o)-, pneomato-, pneuma-, pneumo-
هُوَّة — gap
هودجكن — Hodgkin
هَوَس — mania
هوسُ الأدوية — pharmacomania, pharmacophilia
هوسُ الأكل — phagomania, sitomania
هوسُ الانفراد — agromania
هوسٌ بالحيوانات — zoomania
هوسُ البراز — copromania
هوسُ التَّعرِّي — nudomania
هوسُ التَّهويل — mythomania
هوسُ الثَّراء — cresomania
هوسُ الثَّرثرة — verbomania
هوسُ الحساب — arithmomania
هوسٌ خفيف — hypomania, submania
هوسٌ درقيّ — thyroidomania
هوسُ السَّرقة — kleptomania
هَوَسٌ شَبَقيّ — erotomania
هوسُ الشُّرب — dipsomania
هوسُ الصَّريف — bruxomania
هوسُ الصَّغارة — micromania
هوسُ العشق — erotomania
هوسُ العظمة — megalomania
هوسُ الغسل — ablutomania
هوسُ الكتب — bibliomania
هوسُ المخدِّرات — narcomania
هوسُ المرض — nosomania
هوسُ المورفين — morphinomania
هوسُ النَّتف — trichotillomania, trichomania
هوسيّ — manic
هويَّة — identity
هياج — agitation
هَيَال — fallout
هَيالين — hyalin
هيبارين — heparin
هيج — etiolation
هيستريائيّ — hysterical
هيستولوجيا — histology, microanatomy
هيضة، كوليرا — cholera
هيضيّ، كوليري — choleraic
هيكل — framework, skeleton
هيكلٌ داخليّ — endoskeleton
هيكليّ — skeletal
هيل — cardamom
هِيم — haem, heme
هيموغلوبين — hemoglobin
هيموغلوبينميَّة — hemoglobinemia
هَيُوج — irritable
هَيُوجيَّة — irritability
هَيُولى — cytoplasm
الهَيُولَى الباطِنَة — endoplasm, endosarc
هَيُولى البيضة — ooplasm, ovoplasm
الهَيُولَى التَّالِيَة — metaplasm
الهَيُولَى الثَّانَوِيَّة — deuteroplasm, deutoplasm, deuteroplasm
هَيُولى ظاهرة — ectoplasm
هَيُولى عاملة — ergastoplasm
هَيُولى عضليَّة — sarcoplasm
هيوليّ — cytoplasmic
هيئة — conformation, corps, staff
الهيئةُ التَّمريضيَّة — nursing staff
الهيئةُ الطِّبِّيَّة — medical corps

و

وابِل — douche, shower
وابلة — capitulum
واجِبُ التَّبْليغ — certifiable, notifiable, reportable
واجدة — finder
واحة — oasis
واخِزَة — lancet
وارد — afferent
وارِش (مرض طارئ غير وافد ولا متواطن) — ecdemic
واسط — intermediate
واسعُ الطَّيف — broad spectrum
واسم — marker
واصِم — pathognomonic
واصِمَة — marker
واضح — patent, lucid
واط — watt
الواطسونيَّة — Watsonius
وَاطِن — aboriginal, indigenous, native
واعٍ — conscious
واعٍ جزئيًّا — subconscious
وافِد — imported
واقٍ — preventive
والِد — parent
والِدَة — parent
وَالِديّ — parental
وَالِديَّة — parenthood, parenting
وانٍ — atonic
واهِن — adynamic, anergic, asthenic
وَباء — epidemic
وباءٌ حيوانيّ — epizootic
وَبَاءَة — epidemicity
وَبَالَة — miasm, miasma
وَبائِيّ — epidemic
وَبائِيَّات — epidemiology
وبش — leukonychia
وبيص — phosphorescence
الوبيغاء — Pityrosporon

النَّيسريَّة Neisseria
نيليّ indigo
نيلين aniline
نيوتن newton

هـ

هابِطَة cation
هابطيّ cationic
هاتفُ كشفِ الحديد siderophone
هاجِر migrating, migratory
هاجع dormant
هارب fugitive
هارسة écraseur
هالَة halo, areola
هالةُ التَّلقيح aula (vaccination)
هامَة bregma TA, sinciput TA
هامش margin
هامِشِيّ marginal
هاميّ bregmatic
هاوَن mortar
هائج agitated
هَبَّة burst
هبَّةُ الموجات burst of waves
هبتوغلوبين haptoglobin
هبريَّة scurf, dandruff
هبل amentia
هبلاء amentia
هبليّ amential
هُبُوط collapse
هبوط (سابقة) cata-
هبوطُ التَّوتُّرِ الكهربائيّ catelectrotonus
هِجْرَة immigration, migration
هجمة attack, raptus
هُجْنَة hybridity
هُجوع dormancy
هُجوعٌ صَيفيّ estivation, summer dormancy
هَجين hybrid
هُدَّابَة cirrus [pl. cirri]
هُدَابِيّ (سابقة) cilio-, cyclo-
هُدَابيٌّ شبكيّ cilioretinal
هُدَابيٌّ شوكيّ ciliospinal
هُدَابيٌّ صُلْبَوِيّ cilioscleral
الهُدابِيّ corpus ciliare
هَدْأة remission
هدام naupathia, seasickness
هَدَب cilium TA [pl. cilia], eyelash
هَدَبِيّ ciliaris, ciliary
الهدبيّات ciliata
هَدْرَجَة hydrogenation
هِدْرُجِين hydrogen
هدركسيل hydroxyl
هدروكربون hydrocarbon
هدف target
هَذَيان delirium [pl. deliria]
هذيانٌ أحلاميّ onirism
هراع hysteria
هراعيّ hysterical
هِرْبِس herpes
هَرْس crushing
هَرْسُ الأوعِيَة vasotripsy
هرسُ الرَّأس cephalotripsy
هَرَم pyramid, pyramis TA
هُرْمون hormone
هرمونُ الدُّريقات parathormone
هرمونٌ عصبيّ neurohormone
هرمونٌ قِشْرَ-كُظْرِيّ adrenocortical h.
هُرْمُونٌ نَباتيّ phytohormone
هرمونيّ hormonic, hormonal
هرميّ pyramidal
الهرميَّة pyramidalis
هرور cathartic
هِرِّيّ feline
هَرير bruissement, purring tremor, thrill
هَزَّاز vibrator, emaciation
هُزَال emaciation, syntexis, wasting
هزيل emaciated
هستامين histamine
هَسْتَرَة hysteria
هستون histone
هستيدين histidine
هستيريا hysteria
هَشّ fragile, brittle
هَشاشَة fragility
هشاشةُ الأظفار onychorrhexis
هُضامَة digest
هضبة plateau
هَضْم digestion
هضميّ petic, digestive, alimentary
الهفنيَّة Hafnia
هكتو (سابقة) (= 10^2) hecto-
هكسوز hexose
هُلابَة lochia
هُلاس hallucinosis
هِلال crescent
هِلالَة meniscus TA [pl. menisci]
الهلاليّ lunare, lunate, semilunar
هُلام gelatin, jelly
هُلامَة gel, gelatum
هُلامَةٌ مائيَّة hydrogel
هُلامَةٌ مُسْتَمِيْعَة liquogel
هلاميّ gelatinous
هُلْب bristle
هَلَسٌ hallucination
هلسيّ hallucinative, hallucinatory
هلع panic
هَلْوَسَةٌ hallucination
هُلَيل lunula TA [pl. lunulae]
هليوم helium
هليون asparagus
همسة whisper
هَمْهَمَة hum

نقلُ الدَّمِ الممنَّع immunotransfusion
نقلُ الصَّدرِ للهمس pectoriloquy
نقلُ الفسفوريل transphosphorylation
نقلُ المتيل transmethylation
نَقَه convalescence
نَقِه convalescent
نَقول communicable
نِقْويّ medullary
نِقْويّ (سابقة) myel(o)-
نِقْويٌّ شامل panmyeloid
نِقْويُّ المنشأ myelogenous
نِقْويَّة myelocyte
نِقْي marrow
نَقِيّ pure
نقيانيّ myeloid
نَقير hilum TA [pl. hila], hilus [pl. hili]
نُقَيْرَة foveola TA [pl. foveolae]
نقيريّ hilar
نَقيصَة deficit
نَقيع infusum, infusion, tisane
نَقيعٌ مَغْلِيّ infusodecoction
نَقيلَة metastasis [pl. metastases]
نَقيلَةٌ مِجْهَرِيَّة micrometastasis
نقيليّ metastatic
نقيوم، ورمُ النِّقي myeloma
نقيوم (ورمُ النِّقي) متعدِّد multiple myeloma
نقييّ medullary
نكاس recidivisme
نُكاف mumps
نكس relapse
نكسة recrudescence
نكسةٌ مصليَّة serorelapse
نكفيّ parotid, parotidean
نكيس recidivist
نَمَش [ج: نَمَشات] ephelis [pl. ephelides], freckle, lentigo

نَمَشَة lentigo
نَمَط type
نَمَطٌ إِسْوِيّ isotype
نمطٌ أليليّ allotype
نمطٌ بدئيّ prototype
نمطٌ جسديّ somatotype
نمطٌ جينيّ genotype
نمطٌ حلّيّ lysotype
نَمَطٌ ذاتيّ idiotype
نمطٌ ظاهريّ phenotype
نَمَطٌ غَيرِيّ heterotype
نمطٌ فَرْدانيّ haplotype
نَمَطٌ مِثْلِيّ homotype
نَمَطٌ مَصْلِيّ serotype
نمطٌ نَوَويّ karyotype
نمطيّ typical
نمطيَّة stereotypy
نَمِل numb
نُمُوّ growth
النُّموُّ المفرط overgrowth
نموذج specimen
نموذجيّ typical
نمّيّ nummular
نُمَيْط subtype
نَهاريّ diurnal
نُهام bulimia, polyphagia
نِهائيّ definitive, terminal, ultimate
نِهايَة [ج: نهايات] end, ending, terminatio TA, limb, membrum TA [pl. membra], extremitas TA [pl. extremitates], extremity
نهاية (سابقة) acro-
نِهايَةُ الصَّلاحِيَة (للدواء) expiration
نَهْز ballottement, repercussion
نهم polyphagia
نهود thelarche
نهوز ballotable
نهيج bachypnea

نَوّاء megakaryocyte, megalocaryocyte, megalokaryocyte
نَواة nucleus
نواةٌ بدائيَّة archikaryon
نَواةُ البَيْضَةِ الضِّغْفانِيَّة deuthyalosome
نواةٌ صغريَّة micronucleus
نواةٌ كبريَّة macronucleus
نَواةٌ مُسَنَّنَة dentatum
النَّواجذ wisdom teeth
نواحٍ regiones TA
نوّاس pendulum
نوّاسيّ pendular
نُوام lethargy
نَوبَة [ج: نَوائِب، نُوَب] episode, crisis, seizure, fit
نَوبِيّ critical
نورإبينفرين norepinephrine
نورآدرنالين noradrenaline
نورون neuron, neurone
النَّوسجة Histoplasma
نَوْع species
نَوْعِيّ specific
نوعيَّة specificity
النُّوكاردِيَّة Nocardia
نوم sleep, somnus
نوم (سابقة) hypno-, somni-
نَومِيّ hypnic
نوويّ nuclear
نوويّ (سابقة) caryo-
نوويد nucleotide
نوًى nuclei
نويّات nucleoli
نُوَيَّة nucleolus
نُوَيْع subspecies
نويّيّ nucleolar
نياسين niacin
النَّسريّات Neisseriaceae

نفيريٌّ طبليّ tubotympanal
نَفِيشٌ puff
نُفَيطَة phlyctenula
نفيطيّ phlyctenular
نُفَيْق canaliculus TA [pl. canaliculi]
نُفَيقات canaliculi [sing. canaliculus]
نُفَيقِيّ canalicular
نقاب veil
نُقاص ateleiosis, atelia, ateliosis
النُّقاعيّات infusoria
نَقّالة stretcher
نَقاهَة convalescence
نقائل metastases
نقب trephination
نَقْبَة cuniculus [pl. cuniculi]
نقرُ العقب heel tap
نُقْرَة fovea TA [pl. foveae]
نِقْرِس gout
نقرسيّ gouty
نقريّ foveal
نَقْص decrease
نقص (سابقة) hypo-
نَقْصُ أدرينالينِ الدَّم hyposuprarenalemia
نقصُ الإفراز hyposecretion
نَقْصُ الأُكْسِجين anoxia
نَقْصُ أُكسِجينِ الدَّم anoxemia
نَقْصُ ألدوستيرونِ الدَّم hypoaldosteronemia
نَقْصُ الألدوستيرونيَّة hypoaldosteronism
نَقْصُ أَمْلاحِ الدَّم hypoalonemia
نقصُ بروتينِ الدَّم hypoproteinemia
نقصُ بروتيناتِ الدَّمِ الشَّحميَّة hypolipoproteinemia
نقصُ بروتيناتِ الدَّمِ الشَّحميَّة بيتا hypobetalipoproteinemia
نقصُ بوتاسيومِ الدم hypokalemia, hypopotassemia
نقصُ التَّأكسج hypoxia
نَقْصُ تَأَكْسُجِ الدَّم hypoxemia
نَقْصُ تَثْبِيتِ الكالسيوم hypocalcipexy
نَقْصُ التَّحَسُّس hyposensitivity
نقصُ التَّحمُّل aphoresis
نَقْصُ التَّرْوِيَة ischemia
نَقْصُ التَّصَبُّغ hypopigmentation
نَقْصُ التَّغْذِيَة hypoalimentation, undernutrition
نقصُ التَّكلُّس hypocalcification
نَقْصُ التَّمَعْدُن hypomineralization
نَقْصُ التَّنَسُّج hypoplasia, hypoplasty
نقصُ التَّهوية hypoventilation, oligopnea
نقصُ التَّوتُّر hypotonia, hypotonus
نَقْصُ التَّيَقُّظ hypovigility
نَقْصُ ثُنَائِيِّ أكسيدِ الكربونِ في الدَّم hypocapnia, hypocarbia
نَقْصُ حَجْمِ الدَّم hypovolemia
نَقْصُ حَديدِ الدَّم hypoferremia, hypoferrism
نَقْصُ الحَراك hypokinesis
نَقْصُ الحَرَكَة hypomotility
نقصُ الحسّ hypesthesia, hypoesthesia
نقصُ حسِّ الحرارة thermohypoesthesia, thermhypesthesia
نقصُ الحسّ الشِّقِّيّ hemihypesthesia
نقصُ الحموضة hypoacidity
نَقْصُ الرَّغْبَةِ الجِنْسِيَّة hyposexuality
نقصُ سكَّرِ الدَّم hypoglycemia
نَقْصُ السُّمِّيَّة hypotoxicity
نَقْصُ صُودِيومِ الدَّم hyponatremia
نَقْصُ الصِّيغَةِ الصِّبْغِيَّة hypoploidy
نَقْصُ الضَّغْط hypotension
نقصُ الضَّغطِ الشِّريانيّ hypotension, arterial
نقصُ غاما غلوبلينِ الدَّم hypogammaglobulinemia
نَقْصُ فبرينوجينِ الدَّم hypofibrinogenemia
نَقْصُ فُسْفاتِ الدَّم hypophosphatemia, hypophosphoremia
نقصُ الفسفاتازيَّة hypophosphatasia
نقصُ الفسفاتيمَّة hypophosphatemia
نَقْصُ القَلَوِيَّة hypoalkalinity
نَقْصُ كالسيومِ الدَّم hypocalcemia
نقصُ الكربيميَّة acapnia, hypocapnia
نَقْصُ الكُرَيَّات hypocytosis
نقصُ الكلسميَّة hypocalcemia
نقصُ كلوريدِ الدَّم hypochloremia
نَقْصُ كولستيرولِ الدَّم hypocholesteremia
نقصُ اللُّعاب hypoptyalism
نَقْضُ السِّنّ odontoclasis
نَقْضُ العَظْم osteoclasia, osteoclasis, osteophagia
نُقْطَة punctum, point, dot
نقطيّ punctiform
نقطيُّ الشَّكل punctiform
نقع infusion
نقف evisceration
نَقْل conveyance, transfer
نقل (سابقة) trans-
نقلُ الأسيتيل transacetylation
نقلُ الأسيل transacylation
نقلُ الأمين transamination
نقلُ الجرثوم vection
نقلُ الدَّم transfusion
نقلُ الدَّمِ الذّاتيّ autotransfusion

نصفيّةُ الجناح Hemiptera
نصول achromia
نصيلةُ التّلقيح vaccinostyle
نَضائِد rouleaux
نُضْج maturation, maturity
نضح exudation
نَضْحَة [ج: نَضْحات] exudate
نضحيّ exudative
نضيدة rouleau
نطاف spermatozoa
نُطاق zoster
نُطْفَة sperm, spermatozoon, spermatozoa, spermatozoid, zoosperm
نطفةٌ ناضجة spermium
نطفيّ spermatozoal
نطفيّ (سابقة) spermato-, spermo-
نطقٌ مفكّك staccato speech
نَطْل douche
نطيقة zonula, zonule
نظّارات glasses
نظّاراتيّ optician
نظّارة spectacles
نَظافَة hygiene
نِظامٌ سُلوكيّ discipline
نِظامٌ غِذائيّ diet
نظامُ المقاديرِ العلاجيّة posology
نظاميّ systematic, normal
نِظاميّة normality
نظريّ theoretical
نَظَرِيّة theory
نَظْم rhythm
نظمٌ إضافيّ parasystole
نَظْمٌ بيولوجيّ biorhythm
نظميّ rhythmical
النّظميّة rhythmicity
نَظِير isotope
نظير (سابقة) para-
نَظِيرٌ إنْزِيميّ isozyme, isoenzyme
نظيرُ التراخوما paratrachoma
نظيرُ الزُّحار paradysentery
نظيرُ الصدفية parapsoriasis
نظيرٌ مشعّ radioisotope
نظيرُ الناعور parahemophilia
نظيرةُ التّيفيّة paratyphoid
نظيرةُ القولونيّة paracolobactrum
نظيرةُ النّواة paranucleus
نظيرةُ النُّويّة paranucleolus
نُعاس drowsiness, drowsing
نَعِر bleeder
النّعَرة Tabanus
نَعْسان drowsy
نعناع، نعنع peppermint
نعور hemophiliac
نُعوظ erection
نَعوظِيّة erectility
نَغَف myasis, myiasis
النّغفُ العينيّ ophthalmomyiasis
نغمة tone
نُفاخ emphysema
نُفاخٌ قصبيّ bronchoemphysema
نفّاخة balloon
نُفاخيّ emphysematous
نَفاد depletion, penetration
نفّاذ penetrating
نَفاذ penetrance
نِفاس lying-in, puerperium
نِفاسيّ puerperal
نفاط phlyctenosis
نفاطانيّ phlyctenoid
نُفاطة phlyctena
نُفاطيّ phlyctenar, phlyctenular
نَفْث expectoration
نَفْثُ الدّم haemoptysis, hemoptysis
نفحة effluvium
نَفْخ ballooning, insufflation, insuffocation, inflation
نَفْخَة murmur, souffle
نَفَس breath
نفس psyche
نفس (لاحقة) -pnea
نُفَساء puerpera
نفسانيّ psychic, psychical
نفسانيّ (سابقة) psycho , psych
نفسيّ mental, psychic, psychical
نفسيّ (سابقة) psycho-, psych-
نفسيٌّ بدنيّ psychosomatic
نفسيٌّ حركيّ psychomotor
نَفْسِيُّ المَفْعول psychoactive
نَفْسِيُّ المَنْشَأ psychogenic, psychogenous
نَفْسِيّة mentality
نفصة قلبيّة strocke output
نَفَضان twitching
نفضة jerk, twitch
نفط pertroleum
نَفْطَة blister
نفق canalis TA, tunnel
نَفَق (تَمُرُّ فيهِ أوعِيَةٌ أو أعْصاب) [ج: أَنْفاق] canal, canalis TA [pl. canales], duct, ductus TA [pl. ductus]
نَفَقة expense
نَفُوذ permeable
نَفوذِيّة permeability
النّفي negation
نَفيح (تفريغ توصيلي لتيار عالي الفولطية) emanation, effluve
نَفير eustachium, otosalpinx, salpinx, tuba TA, tube
نفيريّ tubal
نفيريّ (سابقة) syringo-, tubo-, salpingo-
نفيريٌّ بلعوميّ salpingopharyngeal

نَدْرَةُ المُحَبَّبات — agranulocytosis, hypogranulocytosis
نُدْفَة — flocculus TA, floccule
ندوة — panel
نذير — precursor
نرجسيّ — narcissistic
النَّرجسيَّة — narcism, narcissism, autophilia
نزّ — oozing
نزُّ الإحليلِ الدَّمويّ — urethrostaxis
نزٌّ دمويٌّ معديّ — gastrostaxis
نزُّ اللِّثة — ulorrhea
نزٌّ مصليّ — exoserosis
نزّافة — vampire
نزائع — mental set
نَزْح — drainage
نزر (سابقة) — oligo-
نَزْع — agony, stripping
نَزْعُ الأعصاب — enervation
نَزْعُ الأكسِجين — deoxygenation
نَزْعُ الأُنْبُوب — detubation, extubation
نَزْعُ الصِّمَّة — embolectomy
نَزْعُ القُنَيَّة — decannulation
نَزْعُ الكَرْبُوكسيل — decarboxylation
نَزْعُ الميثيل — demethylation
نَزْعُ الهيدرُوجين — dehydrogenation
نزعة — trend
نزف — bleeding, hemorrhage, haemorrhagia
نزف (لاحقة) — -rhage, -rrhage, -rrhagia
نزفُ الإحليل — urethrorrhagia
نزفٌ أذنيّ — othemorrhea, otorrhagia
نزفٌ أنفيّ — rhinorrhagia, epistaxis
نزفٌ بلعوميّ — pharyngorrhagia
نزفٌ ثانويّ — posthemorrhage
نزفٌ ثديّ — mastorrhagia
نزفٌ حالبيّ — ureterorrhagia
نزفٌ حلميّ — thelorrhagia
نزفٌ دماغيّ — encephalorrhagia
نزفٌ رحميّ — metrorrhagia
نزفٌ رحميٌّ طمثيّ — metromenorrhagia
نزفٌ رغاميّ — tracheorrhagia
نزفٌ سرِّيّ — omphalorrhagia
نزفُ السِّنّ — odontorrhagia
نزفٌ سنخيّ — phatnorrhagia
نزفٌ عظميّ — osteorrhagia
نزفٌ قصبيّ — bronchorrhagia
نزفٌ كلويّ — nephrorrhagia
نزفُ اللِّثة — ulemorhagia, ulorrhagia
نزفٌ مبيضيّ — oophorrhagia
نزفُ المثانة — cystorrhagia
نزفٌ مستقيميّ — proctorrhagia
نزفٌ معديّ — gastrorrhagia
نزفٌ معويّ — enterorrhagia
نزفٌ مهبليّ — colporrhagia
نزفٌ وريديّ — phleborrhagia
نزفيّ — hemorrhagic
نَزْلَة — catarrh
نزلةٌ أذنيَّة — otocatarrh
نزلةٌ مثانيَّة — cystorrhea
نَزْلَةٌ وافِدَة — grippe, influenza
نَزْليّ — catarrhal
نَزُوف — bleeder
نَزيل — inmate
نساوة — amnesia
نساويّ — amnesic, amnestic
نِسَائيّ — gynecologic
نسائيّ (سابقة) — gyneco , gyn
النِّسَائيَّات — gynecology
نِسْبَة — ratio, rate, relation
نسبةُ التَّغيُّب — absenteeism
نستاين — nystain
النُّسُجِيَّات — histology, microanatomy
نسل — latex
نَسْل — progeny
نسلُ التِّين — léche de higueron
نسلرة — nesslerization
نَسًى — sciatica
النَّسيٰ (عرق النَّسا) — sciatica
نَسيج — tissue
نسيجٌ خلاليّ — interstitium
نَسيجَة — tela TA
نسيجيّ — tissular
نسيجيّ (سابقة) — hist (o)-, histio-
نَسيلَة — clon, clone
نَسيليّ — clonal
نَشا — amylum, starch
نُشاء — amylosis, amyloidosis
نشاط — activity
النَّشاطُ الإشْعاعِيّ — radioactivity
نَشْبَة — ictus
نشرُ السِّنّ — odontotomy
نشوء — genesis
نشوءٌ حيويّ — biogenesis
نَشَوانيّ — amyloid
نَشوق — inhalant
نشويّ — amylaceous
نشويّ (سابقة) — amylo-
نَشيط — active
نصف (سابقة) — semi-
نصفُ القطر — radius
نِصْفُ الكُرَة — hemisphaerium [pl. hemisphaeria], hemisphere, hemispherium
نصفٌ نظاميّ — seminormal
نصفُ نفوذ — semipermeable
نصفيّ (سابقة) — hemi-
نصفيٌّ جانبيّ — hemilateral
نصفيٌّ الزَّيجوت — hemizygous

ناقلةُ الأمين transaminase
ناقلةُ الأمينِ الأسبرتيّة (أسات) SGOT (= ASAT)
ناقلةُ الأمينِ الألانينيّة (ألات) SGPT (= ALAT)
ناقلةُ الببتيد transpeptidase
ناقلةُ الغلوكوزيل glucosyltransferase
ناقلةُ الكربوكسيل carboxyltransferase
ناقلةُ الكيتول transketolase
ناقلةُ المتيل methyltransferase
نَاقِهٌ convalescent
نَامُوس mosquito
نامِيَةٌ مُوقِيَّة encanthis
نانو (سابقة) ($١٠^{-٩}$) nano-
نَاهِض، نَاهِضَة agonist, agonistic
نَائِبَة episode
نَبابيتُ الشَّبكيَّة retinal rods
نباتيّ botanic, vegetal, vegetable
نباتيُّ الغذاء vegetarian
نبّاذة ultracentrifuge
نبخ alastrim
النَّبْرة Oestrus
نبشُ القبر exhumation
نَبْشُ المَيِّت exhumation
نبض pulse, pulsus
نبضان pulsation
نبضيّ (سابقة) sphygmo-
نَبُّوت rod
نَبُوذ disposable
نُبَيْب tubule, tubulus TA
نبيبٌ عصبيّ neurotubule
نُبَيْبِيّ tubular
نُبَيْبِيٌّ عنقوديّ tubuloracemose
نُبَيْبِيٌّ عنبيّ tubuloacinar
نُبَيْبِيٌّ كييسيّ tubulosaccular
نَبيت flora
نَبيتٌ مِجْهَرِيّ microflora
نِتاج output
نتح transpiration
نترات nitrate
نترتة nitrification
نَتْرَجَة nitrogenization
نترزة nitrosification
نترو (سابقة) nitro-
نتروجين nitrogen
نتروجينيّ nitrogenous
نِتروغليسرين nitroglycerin
نتريت nitrite
نَتْف epilation
نَتِن fetid, septic
نَتَنٌ tetor
نَتَنُ الأنف ozena
نتوء apophysis
النُّتوءُ الإبريّ styloid process
نَثْرَة philtrum TA
نَجاعَة efficacy
نَجْم star
نَجْمَة star
نجموم، ورمٌ نجميّ astrocytoma
نجميّ stellate
نجميّ (سابقة) astro-
نَجيج discharge
نُجَيمَى asterion TA
نحاس copper
نحيف (سابقة) lepto-
نِخاب epicardium
النُّخاع medulla TA
النُّخاعُ الشَّوكيّ m. spinalis TA
النُّخاعُ المستطيل (= البصلة) m. oblongata
نُخاعِيّ myelic, medullary, myeloid, rachial, rachidial, rachidian, spinal, spinalis
نخاعيّ (سابقة) myelo-, myel-, spino-
نخاعيٌّ بصليّ spinobulbar
نخاعيٌّ قشريّ spinocortical
نخاعيٌّ مخيخيّ spinocerebellar
نخاعين myelin
نخاعينيّ myelinated
نُخالَة bran
النُّخاليَّة pityriasis
النُّخامى pituitary, hypophysis
النُّخامى العصبيَّة (الخلفيَّة) neurohypophysis
النُّخامى الغدِّيَّة adenohypophysis
نُخَامِيّ hypophyseal, hypophysial, pituitary
نُخَامِيَّة hypophysis TA, pituitary
نُخَامِيَّةٌ أماميَّة antehypophysis, antepituitary, anteropituitary
نُخَامِيَّةٌ عَصَبِيَّة neurohypophysis TA
نُخَامِيَّةٌ غُدِّيَّة adenohypophysis
نَخَر decay, necrosis
نخرٌ دهنيّ steatonecrosis
نخرُ السِّنّ odontonecrosis
نخرُ الشَّحم adiponecrosis
نخرٌ شريانيّ arterionecrosis
نخرٌ شرينيّ arteriolonecrosis
نخرٌ شعاعيّ radionecrosis
نخرُ العظم osteonecrosis
نخريّ (سابقة) necro
نخز tingling
نخل sieving
نخيف uraniscolalia
نَدَاوَة moisture
نَدْبَة cicatrice, cicatrix [pl. cicatrices], scar
ندبيّ cicatricial
ندبيّ (سابقة) ule-, ulo-
ندرةُ اللُّعاب aptyalia, aptyalism
نَدْرَةُ اللِّمْفاوِيَّات alymphocytosis

الميعة styrax
ميكانيكيّ mechanical
الميكعة vomer TA
ميكعيّ vomerine
ميكعيٌّ أنفيّ vomeronasal
ميكعيٌّ قاعديّ vomerobasilar
مَيْل inclination, obliquity
مَيْلٌ شدقيّ buccoclination
مَيَلان declination, inclination
ميلانُ الحوض inclinatio pelvis TA
ميليّ (سابقة) (10^{-3}) milli-
ميلين myelin
ميلينيّ myelinated
ميناء [أسنان] enamel, enamelum TA
ميناؤوم ameloblastoma, adamantinoma
مينائيّ adamantine
ميوزين myosin
ميوغلوبين myoglobin

ن

النّاب cuspid, canine
نابتة vegetation
نابتةٌ عظميّة osteophyte
نابتةٌ عظميّةٌ إبريّة stylosteophyte
نابتةٌ عظميّةٌ رباطيّة syndesmophyte
نابتةٌ غضروفيّة chondrophyte
نابذ centrifugal
نابرةٌ أنفيّة agger nasi
نابض pulsatile, pulsating, throbbing
نابوتٌ بَرّانيّ epiphyte
نابيّ canine
نابيُّ الشّكل caniniform
ناتالوين nataloin
ناتج product, resultant
ناتجٌ ثانويّ by-product
ناتِح eccrine
نَاتِفٌ epilatory
ناتِئ processus TA, process
ناتِئيّ apophysis TA, apophysary, apophyseal, apophysial, apophysiary
ناجع efficacious
ناحِل gracile
ناحيّ regional
ناحِيَة regio TA, region
ناخِر necrotizing
ناردين valeriana
نازعةُ الأمين deaminase
نازِل descendens TA, descending
ناسور fistula [pl. fistulas or fistulae], syrinx
ناسورٌ لعابي sialosyrinx
ناسوريّ (سابقة) syringo-
ناشِبَة hapten
ناشِز outlier
ناشِزَة protuberance, protuberantia TA
ناشِط active
ناصِف median, medianus TA
ناصِفُ الجِسْم mesion, median plane
ناصِفُ الظَّهر dorsomedian
ناصِل achromic
نَاصِيَة sinciput TA
ناضِج mature
ناطفُ الحوت spermaceti
ناظِم (لاحقة) -stat
ناظِمُ التّيّار rheostat
ناظِمُ الحرارة thermostat
ناظِمُ الشّحم adipostat
ناظِمُ الشّهيّة appestat
ناظِمُ القرّ cryostat
ناظِمٌ كيميائيّ chemostat
ناظِمَة pacemaker, pacer
نَاعِس drowsy
ناعِظ erectile
نَاعور hemophilia
ناعورٌ كاذب pseudohemphilia
ناعورٌ وعائيّ angiohemophilia
ناعوريّ hemophilic
نافِذ penetrating
نافِذَة fenestra TA, window
نَافِصَة detrusor TA
نافِض chill
النّاق crena ani
نَاقِبَة bedsore, decubitus ulcer
ناقِص incomplete
ناقِص (سابقه) hypo-
ناقِصُ الإحساس hyposensisitive
ناقِصُ التّأكْسُج hypoxic
ناقِصُ التّنسُّج hypoplastic
ناقِصُ التّوتُّر hypotonic
ناقِصُ الصِّباغ hypochromic
ناقِصُ الضّغط hypobaric
ناقِصُ ضغطِ الدّم hypotensive
ناقِضُ العظم osteoclastic
ناقِضَةُ السّنّ odontoclast
ناقِضةُ العظم myeloplax, osteoclast, osteophage
ناقِضةُ الغضروف chondroclast
ناقِضةُ النُّسج histoclastic
ناقِل conductor, deferens, deferent, vector
ناقِلُ الجرثوم vector
ناقِلُ الكيلوس chyliferous
ناقِلُ المنيّ seminiferous
ناقلة transferase
ناقلةُ الأسيتيل acetyltransferase
ناقلةُ الأسيل transacylase
ناقلةُ الألدول transaldolase
ناقلةُ الأميدين transamidinase

موسّعةُ الفؤاد cardiodilator

مُوَسْوِس obsessive

موسوم labelled

موسين mucin

موسينٌ عظميّ osseomucin, osseomucoid

مُؤَشِّر indicator

مَوْشُوْر prism

موشورانيّ prismoid

موشوريّ prismatic

موصَدَة autoclave

مُوَصِّل communicans, conductive, conductor

مَوْصِل junction, junctura TA [pl. juncturae]

موصلٌ ليفيّ synarthrosis

مُوَصِّلِيَّة conductivity

مَوْصُوْفات inscription

مُوصًى باسْتِعْمالِه indicated

مَوضِع locus TA [pl. loci], location, situs, site

موضع (سابقة) topo-

مُوَضِّعَة locator

مَوضِعِيّ local, topical

مَوضوعِيّ objective

موطن habitat

مَوْطُوْنَة (مِنْطَقَة) endemic

مُوَظَّف employee

موق canthus

مُوَقِّت interim, provisional, timer

موقظ agrypnode, agrypnotic

موقف station, attitude

موقيّ (سابقة) cantho-

مُؤَكْسَج oxygenated

مُؤَكْسِج oxygenating

مؤكسدةٌ مرجعة oxidoreductase

مول mol

مَوْلِج introitus TA

مولِّد accoucheur

مولِّد (سابقة) -genic, -genous

مولِّدُ الإنزيم zymogen

مُوَلِّدُ البرُوثْرُومبين prothrombinogen

مولِّدُ البِلَّغرة pellagragenic

مولِّدُ التَّحمُّل tolerogen

مُوَلِّدُ الحَرارَةِ calorifacient, calorific, calorigenetic, calorigenic, thermogenic

مولِّدُ الحرور calorifacient, calorigenic

مولِّدُ الحمض acidogenic

مولِّدُ الرَّبو asthmogenic

مولِّدُ الروماتيزم rheumatogenic

مُوَلِّدُ السُّكَّرِيَّات carbohydrogenic

مولِّدُ السُّمّ toxogen, toxicogenic, toxigenic

مُوَلِّدُ الطَّاهِيَة opsonogen

مُوَلِّدُ الكِلْس calcific

مُوَلِّدٌ كِلْسِيّ calcific

مولِّدُ الكيتون ketogenic

مولِّدُ اللَّقاح vaccinogenous

مُوَلِّدٌ للحُمَّى pyrogen

مولِّدُ اللَّون chromogen

مُوَلِّدُ الهَيالين hyalinogen

مُؤَلْكِل alkylating

مُؤْلِم algesic, algesiogenic, algetic, algogenic, dolorosa

موليّ molar

موم adipocere

مومس prostitute

مُؤَنَّث feminine

مُؤَنَّف acuminate, fastigatum

مَوَهٌ hydrops

مَوَهٌ (سابقة) hydr-, hydro-

موهُ التَّامور hydropericardium

موهُ الدَّم hydremia

مَوَهُ الرَّأس hydrocephalus, hydrocephaly

موهُ الرَّأسِ المسنَّم oxyhydrocephalus

مَوَهُ الرَّحِم hydrometra

مَوَهُ السَّلَى hydramnion, hydramnios

موهُ الصَّدر hydrothorax

مَوَهُ القَضيب hydrophallus

موهُ الكلوة hydronephrosis

موهُ الكلوةِ القيحيّ hydropyonephrosis

مَوَهُ الكُلْيَة nephrydrosis

مَوَهٌ مَفْصِلِيّ hydrarthrosis

مَوَهُ المُقْلَة hydrophthalmia, hydrophthalmos, hydrophthalmus

مؤهِّب predisposing

مُؤَهَّل competent

مُؤَهَّلٌ مَناعِيًّا immunocompetent

موهَّن attenuated

مويجة microwave

مويه aquula

مِئْزَر apron

مَئِيْضَة، مُسْتَقْلَب metabolite

مياسر laevo-, levo-

مَيالين myelin

ميتا (سابقة كيميائيَّة) meta-

ميتانول methanol

ميحاد monad

مَيْدَان domain, field

مَيْز resolution

مِيْزَاء collimator

ميزاب gutter

ميزابة semicanalis TA, groove

ميزان balance, scale

مُيَسِّر facilitator, facilitatory

ميسَّر (سابقة) laevo-, levo-

ميسم label, tag

مهارة	skill
مَهْبِط	cathode
مهبطيّ	cathodal, cathodic
مهبل	vagina TA
مهبليّ	vaginal
مهبليّ (سابقة)	colpo-, colp-, elyto , coleo-
مهبليٌّ بطني	vaginoabdominal
مهبليٌّ شفريّ	vaginolabial
مهبليٌّ صفاقيّ	vaginoperitoneal
مهبليٌّ عجانيّ	vaginoperineal
مهبليٌّ فرجيّ	vaginovulvar
مهبليٌّ مثانيّ	vaginovesical
مهتزّ	vibratory
مَهْد	crib
مهدَّب	ciliated
مهدَّد	threatened
مُهَدِّئ	sedative, tranquilizer
مهروع	hysterical
مهزاز	vibrometer
مَهَق	albinism, albinismus, albinoidism, albinoism
مهلّس	hallucinogen
مُهَلْوِس	hallucinogen
مِهْماز	calcar, spur, ergot
مهمازيّ	calcarine
مِهْنِيّ	occupational, professional
مهووس	maniac, manic, maniacal
مهووسٌ بالعظمة	megalomaniac
مهيِّج	irritant
مهيِّجٌ مضادّ	counterirritant
المواء (متلازمة)	cri du chat
موات	gangrene, thanatosis
مواتيّ	gangrenous
موادُّ سلّلوزيّة	roughage
مَوَادٌّ كيميائية	chemicals
مؤازر	synergistic
مُوازَنَة	equilibration
مواشير	prismata
موافق	compatible
مُوافَقَة	consent
مواقعةُ البهائم	bestiality
موانعُ الاستعمال	contraindications
مَوت	death
الموت	exitus
المَوْتُ الخَلَوِيُّ المُبَرْمَج	apoptosis
موتِّر	tonic
موتِّرُ العضل	myotatic
موتِّرٌ وريديّ	venopressor
موتِّرٌ وعائيّ	vasopressor
موتِّرة	tensor
مُؤْتَمَر	conference
موتيّ (سابقة)	necro-, thanato-
الموثة، البروستاتة	prostate, prostata TA
مؤثِّر دوائيًّا	pharmacodynamic
موثِّق	certifiable
مَوثوقِيَّة	confidence
موثيّ	prostatic
مُوجِب	positive
مَوْجَة	wave
موجِّه (سابقة)	-tropic, - tropin
موجِّهٌ جسديّ	somatotropic
موجِّهُ قشرِ الكظر	adrenocorticotropic
موجِّهٌ قشريّ	corticotropic
موجِّهُ الكظر	adrenotropic
موجِّهُ لبِّ الكظر	adrenomedullotropic
موجِّهٌ للأحشاء	viscerotropic
موجِّهٌ للجهازِ المستقلّ	autonomotropic
مُوَجِّهٌ للخلايا	cytotropic
موجِّهٌ للدَّرَقيَّة	thyrotropic
موجِّهٌ للعصب	neurotropic
موجِّهٌ للغددِ التناسلية	gonadotrophic, gonadotropic
موجِّهٌ للمبهم	vagotropic
موجِّهٌ للودِّيّ	sympathicotropic
موجِّهة (لاحقة)	-tropic, - tropin
موجِّهةٌ جسديَّة	somatotropin
موجِّهةُ الغدد التناسلية	gonadotrophin, gonadotropin
موجِّهةُ قشر الكظر	adrenocorticotropin
موجِّهةٌ قشريَّة	corticotropin
موجود	present
مَوجودات	findings
مَوْحُوْد	monomer
موحوديّ	monomeric
مؤخَّرُ الرّأس	occiput
مودِق	estrogen
مودون	achondroplastic
مؤذٍ	noxious
مُوَذِّم	edemagen, edematous
مُؤَرِّج	allergenic
مَوْرِد	resource
مورفينيَّة	morphinism
مُؤَرِّق	agrypnode, agrypnotic
مؤرَّق	insomniac, insomnic
الموركسيلة	Moraxella
مورِّم	tumefacient
مَوروث	inherited
مُؤَسَّسَة	institution
مُوَسِّع	dilatator, dilator TA, expander, bougie
موسِّعُ القصبات	bronchectasic
موسِّعٌ قصبيّ	bonchodilator
مُوَسِّعٌ للأوْعِية	vasodilator
موسِّعٌ للحدقة	mydriatic
مُوَسِّعٌ للقَصَبات	bronchodilator
مُوَسِّعٌ مُشَرَّبٌ بالدَّواء	cereolus
موسِّعٌ وعائيّ	vasodilator
موسِّعة	dilatator

مِنْظارُ الزّاوِيَة goniscope
منظارُ السِّينيّ sigmoidoscope
منظارُ الشَّبكيَّة retinoscope, skiascope
منظارُ الشَّرج anoscope
منظارُ الصِّفاق peritoneoscope
منظارُ الصُّوَرِ الشُّعاعيَّة negatoscope, viexing box
منظارُ الطَّيف spectroscope
منظارُ العين ophthalmoscope
منظارُ الغار antroscope
مِنظارُ القاع funduscope
منظارُ قاعِ العين funduscope, ophthalmofundoscope
منظارُ القصبات bronchoscope
منظارُ القطع resectoscope
منظارُ القولون colonoscope
مِنْظارُ كَشْفِ السِّهادَةِ العَمِهِيَّة manoptoscope
مِنْظارُ الكُلْيَة nephroscope
منظارُ المثانة cystoscope
منظارٌ مُجَسِّم stereoscope
منظارُ المريء esophagoscope
منظارُ المستقيم proctoscope, rectoscope
منظارُ المعدة gastroscope
منظارُ المهبل colposcope, vaginoscope
منظارُ النَّفير salpingoscope
مَنْظَر appearance, aspect
منظرٌ تاجيّ mitralization
مُنَظِّف abstergent, detergent
مُنَظِّم organizer
مُنَظِّمُ التَّناضُح osmoregulator
مُنَظَّمَة organization
مُنَظَّمَةُ الصِّحَّةِ العالميَّة World Health Organization (W.H.O.)
مَنْظُومَة array

مَنْعُ الحَمْل contraception
منعاش resucitator
منخر choana
مَنْخَر (قِمْعُ الأَنْفِ) choana TA
مُنْعَزِل discrete
مُنَعِّش analeptic
مُنْعِش refresher
مُنْعَطِف circumflex, circumflexus
مُنْعَكِس reflected
مُنْعَكَس reflex
مُنْعَكَسٌ وعائيّ vasoreflex
منعور hemophiliac
المنغلف intussusceptum
منغنيز manganese
مُنْغوليَّة mongolism
مِنْفاخ insufflator
مِنْفاس respirator
منفتح patent
منفِّث expectorant
منفجر explosive
منفحة rennet
منفِّر repellent
مُنَفِّرُ البَعوض culicifuge
مُنْفَرِزَة holocrine
منفِّط vesicant, blistering
منفعل passive
منقار beak, rostrum TA
مِنْقارِيّ rostralis
منقاريُّ الشَّكل rostriform
منقب bur, trephine
منْقَبٌ كَهْرَبِيّ electrotrephine
منقَّط punctate
منقطع interrupted
منقلبٌ للخلف retroverted
مَنْقوص compromised
مَنْقوصُ المَناعَة immunocompromised
منقوع concoction

منقولٌ بالبرغوث flea-borne
منقولٌ بالقراد tick-borne
منقولٌ بالماء water-borne
مَنْقُولٌ جِنْسِيًّا venereal
منكب shoulder
منكبيّ (سابقة) omo-
منمٍّ جسديّ somatotrophic
منمِّي الجسد somatotrophic
المنمِّية (لاحقة) -trophic, trophin
مِنْهَاجٌ دِراسِيّ curriculum
مَنْهَجٌ دِراسِيّ discipline
منهجيّ systematic
مَنَوانِيّ spermatoid
منّوز mannose
منوطٌ بالتُّوتة thymus-dependent
مُنَوِّم dormifacient, hypnogenetic, hypnogenic, hypnogenous, somnifacient, somniferous, soporiferous, soporific
مُنَوًّى nucleated
منويّ seminal, spermatic
منويّ (سابقة) spermo-, spermato
منيّ semen, sperm
منيٌّ حيُّ النِّطاف zoospermia
منيٌّ مدمًّى hemospermia
منِّيتول mannitol
متيطقة zonula
مَنيع immune
مُنَيِّم hypnotist
منيهوت cassava
منّوم seminoma, spermocytoma
المهاد thalamus TA
المهادُ التّالي metathalamus TA
مهاديّ thalamic
مهاديٌّ حلميّ thalamomamillary
مهاديٌّ سقيفيّ thalamotegmental
مهاديٌّ عديسيّ thalamolenticular
مهاديٌّ قشريّ thalamocortical

مناعةٌ مصاحبة premunition
مَناعِيّ immune, immunologic, immunological
المناعيات immunology
مُنافِر incompatible
مُناقَشَة discussion
مَنام dream
منامِيّ oneiric, oniric
مُناهَضَة antagonism, antergia, antergy
مُناهِضَة antagonist, antagonistic, antergic
مناورة maneuver
مُنَاوِع specific
مُنَاوِعٌ للزُّمرة، خاصٌّ بزمرةٍ معيَّنة group-specific
مُنَاوِعٌ للنَّوع، خاصٌّ بنوعٍ دون غيره species-specific
مناوعة specificity
مِنْبَاهٌ stimulator
مِنْبَذَة centrifuge
مِنْبَذَةٌ فائقة ultracentrifuge
منبسطٌ جزئيًّا semisupine
مُنْبَطِح procumbent
مُنَبِّه stimulant, stimulus [pl. stimuli]
مُنَبِّهُ المَناعَة immunostimulant
مُنْتَبِذ heterotopic, ectopic
منتج productive
مُنْتِجُ الكالسيوم calcigerous
مُنْتِجٌ للذُّكور androgenous
المنتِّرة Nitrosomonas
منترت nitrifying
المنترتة Nitrobacter
المنترزة Nitrosococcus
منتش germinative, germinal
مُنْتَصَف middle
مُنْتَظِرَةُ الولادَة expectant
منتظم regular

مُنْتَقٍ للقَلْب (مُنْتَقِي للقَلْب) cardioselective
مَنْتوجٌ ثانَوِيّ byproduct
مَنْتُول menthol
مُنْجَذِبٌ للمُماثِل homosexual
مِنْجَل falx TA [pl. falces]
منجليّ falciform
مِنْحات carver
منحازٌ للدَّرقيَّة thyrotropic
منحدر clivus TA, slope
منحرف invert
منحشر impacted
مُنْحَنًى curve
مَنْخَر naris, nostril, nares TA
منخرب honycombed
منخل sieve, screen
منخمص atelectatic
مُنَدِّب cicatrizant
مندليّ mendelian
مندمجُ الصَّدرين thoracopagus
مِنْديل napkin
مُنْذِر premonitory
مَنْزَح drain
مَنْزِلِيّ domiciliary
منزوعُ الملح salt-free
منسب index
مُنَسَّج histogram
المنسجة histiocyte, histocyte
منسوج texture
المنسونيَّة Mansonia
مَنْشَأ origin
المنشأ (لاحقة) -gen, -genic, -genous
منشأُ الحركة kinetoplast
منشأُ السَّوط blepharoplast
منشأُ اللِّقاح vaccinogen
منشار saw
منشاريّ serrated, serratus

مُنَشِّط activator
المنشقَّة Schistosoma
مِنْشَقَة inhaler, inhalator
مَنْشور prism
مُنْشِئُ الحمر erythrogenic
مِنْصَب tripod
مُنْصَبِغ pigmented
مَنْصِف mediastinum TA
منصفيّ mediastinal
منضدة table
منطر monitor
منطِّف spermatogenic, spermatogenous
مِنْطَقَة zona TA [pl. zonae], zone
مِنْطَقَةٌ صِحِّيَّة district
مَنْطِقِيّ rational
مِنْطَقِيّ zonal
مِنْظار speculum [pl. specula], scope
منظار (لاحقة) -scope
منظارُ الإحليل urethroscope
منظارُ الأذن auriscope, otoscope
منظارُ الأليافِ الزُّجاجيَّة fibroscope
مِنْظارُ الأَمْعاء enteroscope
منظارُ الأنف nasoscope, rhinoscope
مِنْظارُ البَطْن laparoscope
منظارُ البطينات ventriculoscope
منظارُ البلعوم pharyngoscope
منظارُ التَّألُّق fluoroscope
منظارُ التَّراصّ agglutinoscope
منظارُ جوفِ البطن laparoscope, peritoneoscope
منظارُ الحصاة lithoscope
منظارُ الحنجرة laryngoscope
منظارُ الحنجرةِ المسخِّن thermolaryngoscope
منظارٌ داخليّ endoscope
منظارُ الذَّبذبة oscilloscope

مُلَبَّسَة dragee
المُلَبِّنات Lactobacillaceae
المُلَبِّنَة Lactobacillus
مُلَبِّنَة lactobacillus
ملت malt
ملتاز maltase
ملتبس ambiguous
الملتحمة conjunctiva
مُلْتَحِمِيّ conjunctival
مُلْتَقًى congress
مُلْتَوٍ spirochetal
ملتوز maltose
الملتويات Spirochaetaceae
الملتوية Spirochaeta
مُلْتَوِيَة spirochete
ملجّف cupped
مَلِح halophilic
ملح sal, salt
ملحُ البارود nitre
مُلْحقات adnexa, annexa
مُلْحقاتِيُّ المَنْشأ adnexorganogenic
مَلْحَم jugum TA [pl. juga]
مِلْحِيّ saline
الملحيُّ الفيزيولوجيّ physiological saline
مُلَخَّص abstract
ملزنة conglutinin
ملص علويّ upshot
مُلَطِّف palliative
ملعقة spoon
ملعقةُ حساء tablespoon
ملعقةُ شاي teaspoon
مُلْغَم amalgam
مُلْغَمٌ خُماسِيّ quinary amalgam
ملفّ file, coil
ملفّف convoluted
مِلْقاط clamp
ملقّح vaccinator
ملقّحة vaccinator
مِلْقَط forceps TA
المَلْقُوَّة Ancylostoma, Ankylostoma
ملكة faculty
ملل taedium
مَلْمَح [ج: قَسَمات، مَلامِح] feature
ملهب burner
مُلَوِّث contaminant
ملوق spatula
مُلَوِّن stain, dye
مُلَوِّنُ الشَّحم lipochrome
مُلَوِّنُ غرام gram-stain
مُلَوِّنٌ مُبايِن counterstain
مَلْوِيّ spiral
مُلْئِم adapter, adaptor
مليس molluscum
مليسا Melissa
مليساء molluscum
مَلِيص stillborn
مُلَيْطَة cementicle
مليِّن aperient, laxative, demulcent
مماثل homologous, homologue
مُمارِس practitioner
مُمارَسَة practice
ممال slant
مُمْتَزّ adsorbent
مُمْتَزٌّ مَناعِيّ immunosorbent
ممثَّل methylated
ممتلك proprietary
ممثوث seborrheic, seborrhoic
مُمَحْفَظ encapsulated, encapsuled
ممدِّد extensor
ممرّ passage
مُمْرِض pathogen, pathogenic
مُمْرِضٌ للأمْعاء enteropathogen
مُمَرِّضَة nurse
ممرور bilious
ممروق hypochondriac
ممزوج mixed
ممساك tongs
مِمْسَك holder
المَمْسودات Nematoda
مِمْشَطُ عظمِ العانة perten ossis pubis
ممشوقة leptomonas
ممصّ pipet, pipette
مِمَصٌّ خَلَوِيّ cytopipette
ممصٌّ صغريّ micropipet
ممصٌّ مستدقّ ultramicropipet
مِمَصٌّ مِكْرَوِيّ micropipet
ممغطس paramagnetic
ممغوص colicky
مُمْكِنُ القِياس measurable
مُمْكِنُ المُعالَجَة medicable
مملكة kingdom
مُمَنَّع immune
مَمْنوعُ الاسْتِعْمال contraindicated
مُمِيت fatal, lethal, mortal
مُمَيِّز characteristic
مميِّزة characteristic
مميِّع liquefacient, colliquative
مميل deflection
منْ بيضتين binovular, biovular
منْ كلّ AA, aa, ana
منْ مصدرٍ حيوانيّ zoonotic
منابت culture media
مُنابِلٌ صِغْرِيّ micromanipulator
منابلة manipulation
مُناخ climate
مناخٌ صغريّ microclimate
مناقلة transport
مناسبة correspondence
مناعة immunity
مَناعَةٌ ذاتِيَّة autoimmunity
مناعةٌ شاملة panimmunity

مُكافِئ equivalent
مكان (سابقة) topo-
مكبّة bell jar
مكبرت sulfurated, sulfureted
مكبوب prone, ventricumbent
مكبوبٌ جزئيًا semiprone
مُكْتَسَب acquired, acquisitus
مُكْتَمِنُ التَّنَسُّج entoplastic
مُكْتَنِز compact
مكتنف enclave
مكثافُ البول urinometer, urometer
مكثِّفة condenser
مكثور polymer
مكثوريّ polymeric
مكداسُ الدَّم hematocrit
مكداسٌ صغريّ microhematocrit
مكداسُ الصُّفيحات thrombocytocrit
مُكَدَّس packed
مَكْدوس packed
مكرِّرُ الجريمة recidivist
مكرو–ثانية microsecond
مكرو–وحدة microunit
مِكروب microorganism
مِكْروبيّ microbian, microbic
مكروغرام microgram
مكرومتر (مكرون) micron, micrometer
مكزِّز tetanigenous, tetanic
مكزِّم eczematogenic
مِكْساج oxygenator
مكشافُ الحديد sideroscope
مكشافُ عمى الألوان spectrocolorimeter
مِكْشَطَة curet, curette
مُكَعَّب cubic
مُكَعَّبِيّ cuboid
المكَفَّنة Sparganum
مِكْلار calorimeter
مكلور chlorinated
مكمال integrator
المكنسيّة Penicillium
مكنّع athetotic
مِكْواة cauter, cartery, thermocautery
مكواةٌ قرّيّة cryocautery
مكواةٌ كهربائيّة electrocautery
المكوَّجة Diplococcus
مكوَّرات cocci
المكوَّراتُ البنّيّة gonococci
المكوَّراتُ المزدوجة diplococci
المكوَّراتُ المعويّة enterococci
مكوَّرة coccus
مُكَوَّرَةٌ بُنّيّة gonococcus
مُكَوَّرَةٌ رِئَوِيّة pneumococcus
المكوَّرةُ السّحائيّة meningococcus
مُكَوَّرَةٌ عُنْقودِيّة staphylococcus [pl. staphylococci]
مُكَوَّرَةٌ مُزْدَوِجَة diplococcus [pl. diplococci]
مكوَّرةٌ معويّة enterococcus
مكوَّرةُ الوجهين (عدسة) bispherical lens
مكوّريّ coccal
مكوفر camphorated
مكوَّم conglomerate
مكوِّن component, ingredient
مكوِّن (لاحقة) -genic, -genous, -gen
مكوِّنُ الأعضاء organogenetic
مكوِّنُ البيوض ovigenetic, ovigenic, ovigenous
مكوِّنُ الحصى lithogenous
مكوِّنُ الحمر erythropoietic
مكوِّنُ الخلايا cytogenic
مكوِّنُ الدَّم hemapoietic, hemopoietic
مكوِّنُ الشَّحم lipogenetic, lipogenic, adipogenous
مكوِّنُ الصُّفيحات thrombopoietic
مكوِّنُ العصب neurogenic
مكوِّنُ العظم osteogen, osteogenetic
مكوِّنُ الغلوكوز glucogenic
مكوِّنُ اللِّمفاويّات lymphopoietic
مكوِّنُ الليفيّة fibromatogenic
مُكَوِّنُ المُحَبَّبات granulocytopoietic
مكوِّنُ المنيّ spermatopoietic
مكوِّنُ الهرمون hormonogenic
مُكَوِّنُ الوَرَم oncogenic
مكوِّنة الحمر erythropoietin
المكيَّرة Micrococcus
مكيَّرة micrococcus
مكيَّس encysted
ملء filing
ملاءة sheet
مُلاءَمَة appropriateness, convenience, coadaptation
مُلاحَظَة observation
ملاريّ malarial
مَلاريا malaria, paludism
مَلاريا قَلْبِيّة cardiopaludism
ملازمةُ الفراش confinement
الملاسيزيّة Malassezia
مِلاط cementum TA, cement
ملاطوم، ورمٌ ملاطيّ cementoma
ملاكمة boxing
ملامح features
مُلَان melanosis
مِلانَمِيّة melanemia
ملانوم melanoma
مِلانيّ melanoblastosis
مُلَانيّ melanotic
ملانيّ (سابقة) melano-
ملانيّةُ الدَّم melanemia
ملانين melanin

مقياسُ الامتصاص absorptiometer
مقياسُ الانكسار refractometer
مقياسُ الأوم ohmmeter
مقياسُ البصر optimeter, optometer
مقياسُ التَّأكسج oximeter
مقياسُ التَّألُّق fluorometer
مقياسُ التَّألُّقِ الطَّيفيّ spectrofluorimeter
مقياسُ التَّألُّم algesimeter
مقياسُ التَّكيُّف accomodometer
مقياسُ التَّلاؤم adaptometer
مقياسُ التَّناضح osmometer
مقياسُ التَّنفُّس respirometer
مقياسُ التَّنفُّسِ القصبيّ bonchospirometer
مقياسُ التَّوتُّر tonometer
مقياسُ التَّوتُّرِ السَّطحيّ tensiometer
مقياسُ الثِّخَن pachymeter
مقياسُ الجُرعةِ الشُّعاعيَّة dosimeter
مقياسُ الجريان flowmeter, rotameter
مقياسُ جريانِ البول uroflometer, uroflowmeter
مقياسُ الجمجمة craniometer
مقياسُ حدَّةِ السَّمع sonometer
مقياسُ الحدقة pupillometer
مقياسُ الحرارة thermometer
المقياسُ الحراريُّ للجريان thermostromuhr
مقياسُ الحسّ esthesiometer
مقياسُ حسِّ الحرارة thermesthesiometer
مقياسُ الحوض pelvimeter
مقياسُ الحَوَل strabismometer, strabometer
مقياسُ الخضاب hemoglobinometer

مِقْياسُ دَواعِمِ السِّنّ parodontometer
مقياسُ الذَّبذبة oscillometer
مقياسُ الرَّائحة osmometer
مِقْياسُ الرَّحِم hysterometer
مقياسُ الرُّطوبة hygrometer
مقياسُ الرِّقَّة leptoscope
مقياسُ الزُّبدة butyrometer
مِقْياسُ السَّاحَةِ البَصَرِيَّة compimeter, diopsimeter
مقياسُ السُّرعة tachymeter
مقياسُ السَّطح planimeter
مقياسُ السُّكَّر saccharimeter
مقياسُ السَّمع audiometer
مقياسُ السِّيساء rachiometer
مقياسُ الشَّحم adipometer
مقياسُ الشِّدَّة intensimeter
مقياسُ الشَّرايين arteriometer
مقياسٌ شعاعيّ radiometer
مقياسُ الشَّمّ olfactometer
مقياسُ الشَّهيق inspirometer
مقياسُ الصَّوْت sonometer
مقياسُ الضَّغط manometer
مقياسُ الضَّغطِ الجوِّيّ barometer
مقياسُ ضغطِ الدَّم sphygmomanometer
مقياسُ ضغطِ الشِّريانِ العينيّ ophthalmodynamometer
مقياسُ ضغطِ المقلة tenonometer
مقياسُ الضَّغطِ الوريديّ phlebomanometer
مقياسٌ ضوئيّ photometer
مقياسٌ ضوئيٌّ طيفيّ spectrophotometer
مقياسٌ طيفيّ spectrometer
مقياسُ العكر turbidimeter
مقياسُ العين ophthalmometer
مقياسُ الغاز gasometer

مقياسٌ غلفانيّ galvanometer
مِقْياسُ الفَقَم prognathometer
مقياسُ فنتوري venturimeter
مقياسُ الفولط voltmeter
مقياسُ الفولطِ والأمبير voltammeter
مقياسُ القلويَّة alkalimeter
مقياسُ القوَّةِ العضليَّة dynamometer
مقياسُ قوَّةِ المخاض tocodynamometer, tocometer
مِقْياسُ الكالسيوم calcimeter
مِقْياسُ الكالوري calorimeter
مقياسُ الكامن potentiometer
مقياسُ الكحول alcoholometer
مقياسُ الكدر nephelometer
مقياسُ الكلوريد chloridimeter
مقياسُ اللُّزوجة viscometer, viscosimeter
مِقْياسُ اللُّزوجَةِ المِكْرَوِيّ microviscosimeter
مقياسُ اللَّمس tactometer
مقياسُ اللَّون colorimeter
مقياسُ الماء hydrometer
مقياسُ مجالِ البصر perimeter
مقياسٌ مجهريّ micrometer
مقياسُ المرونة elastometer
مقياسُ المفصل arthrometer
مقياسُ المهبل vaginometer
مقياسُ النَّفَس spirometer
مقياسٌ نَفْسيّ psychrometer
مقياسُ الهالة halometer
مقياسُ الهيموغلوبين hemoglobinometer
مقياسُ الوجع odynometer
مقيِّح pyogenic, suppurative
مَقِيْضَة catabolin, catabolite
مقيم resident
مُقَيِّئ emetic
مُكافَحَة control

مفقدُ الكلس calciprivic
مفلوج hemiplegic
مَفْهوم concept, conception
مفوّع virulent
مفيض overflow
مقابل (سابقة) contra-
مُقَابَلة matching
مُقَابِلةُ الرّامزة anticodon
مُقَابِلةُ المهبط anticathode
مُقَارَبَةُ الجِنْسِ المُغَايِر heterosexuality
مُقَارِن comparator
مُقَارِنة comparator
مَقاس caliber
مقاومُ الدَّواء drug-resistant
مقاومٌ للأشعَّة radioresistant
مقاومٌ للحرارة thermoresistant
مُقَاوَمَة resistance
مُقَاوَمَةُ الأشعَّة radioresistance
مقاومةٌ حراريَّة thermistor
مُقَاوَمَةٌ مصليَّة seroresistance
مُقَايَسَة assay
مقايسةٌ حيويَّة bio-assay
مقايسةٌ مناعيَّة immunoassay
مُقايَسَةٌ مَنَاعِيَّةٌ تَأَلُّقِيَّة fluoroimmunoassay
مقايسةٌ مناعيَّةٌ شعاعيَّة radioimmunoassay
مِقْبَض clutch, handpiece
مُقَبِّض constrictive
مُقَبِّضُ الحدقة miotic
مَقْبوليَّة acceptability
مُتقبلٌ بعاديّ teleceptor
مقترن conjugate
مُقْحَم intercadent
مَقْدِرَة ability, capability
مُقَدَّم (سابقة) pre-, prae-
مُقَدَّمُ البُطَينِ الثَّالِث aula
مُقَدَّمُ البوّاب prepyloric
مُقَدَّمُ الجبهيّ prefrontal
مُقَدَّمُ الدِّماغ proencephalon
المقدِّمات primates
مقدِّمةُ الابيضاض preleukemia
مقدِّمةُ الارتعاج preeclampsia
مقدِّمةُ التَّبنيج preanesthesia, premedication
مقدِّمةُ التَّشمُّع precirrhosis
مقدِّمةُ السَّرطان precancerous
مقدِّمةُ السُّكَّريّ prediabetes
مقرّ site
مُقَرِّب adducent, adductor
مقرِّح ulcerogenic
مقرضة punch
مقرعةُ الطَّبل drumstick
مقرن confluence, confluens
مقروح ulcerous
مَقْرون cistron
مقرون (كيمياء) cis
مقسوط ankylosed
مقشرة scaler
مقشِّع expectorant, productive
مقصّ scissors
مِقْصَلَة guillotine
مقطار distiller
مقطب glabella TA
مَقْطَع section, sectio TA
مَقْطَعٌ مِجْهَرِيّ microsection
مِقْعد breech
مُقْعَد invalid
مُقَعَّر concave
مقعَّر (سابقة) koilo
مقعرُ الوجهين biconcave
مقعَّرةٌ محدبَّة concavoconvex
مقعَّرةُ الوجهين concavoconcave (biconcave)
مُقِفّ arrector, erector TA
مُقِفَّات arrectores
مَقْفَص cradle
مقق الرَّأس leptocephaly
مقلٍ alkaligenous, alkalogenic
مقلة eyeball
مُقْلِعٌ للحُمَّى defervescent
مقلقل labile
مَقْلوب inverted
مُقَلْوِن alkaligenous, alkalizer, alkalogenic
مُقليّ oculo-
المقليةُ البرازيَّة Alcaligenes fecalis
مُقَمِّل pediculous
مقنعة hood
مُقْهِم anorectic, anoretic, anorexic, anorexiant, anorexigenic
مقوّ tonic
مقوّ دمويّ hematinic
مقوّ عصبيّ neurotonic
مقوّ مَعِديّ stomachic
مُقَوَّس arcate, arcuate
المقوَّسة Toxoplasma
مَقولة theorem
مُقَوِّمُ البَصَر orthoptist
مُقَوِّمُ الحَوَل orthopist
مقوّمُ النُّطق orthophonist (speech therapist)
مُقَوِّمُ نَظْمِ القَلْب cardioverter
مِقْوَمَة orthesis, orthosis
مُقَوِّمَة rectifier
مُقَوِّي القلب cardiotonic
مِقْياس gauge, measure, meter
مقياس (لاحقة) -meter
مقياسُ الاستقطاب polarimeter
مقياسُ الأصوات phonometer
مقياسُ الألبومين albuminimeter
مقياسُ الألم dolorimeter
مقياسُ الأمبير ammeter, amperemeter

مفاغرةُ الفناةِ الكبديَّةِ بالاثناعشري hepaticoduodenostomy
مفاغرةُ القولونِ بالقولون colocolostomy
مفاغرةُ القولونِ باللَّفائفيّ ileotransverse c.
مفاغرةُ اللّفائفيّ بالأعور ileocecostomy
مفاغرةُ اللّفائفيّ بالسِّينيّ ileosigmoidostomy
مفاغرةُ اللّفائفيّ بالقولون ileocolostomy
مفاغرةُ اللّفائفيّ بالمستعرض ileotransversostomy
مفاغرةُ اللّفائفيّ بالمستقيم ileoproctostomy (ileorectostomy)
مفاغرةٌ لفائفيَّةٌ لفائفيَّة ileoileostomy
مفاغرةٌ مثانيَّةٌ سينيَّة vesicosigmoidostomy
مفاغرةُ المرارةِ بالاثناعشريّ cholecystoduodenostomy
مفاغرةُ المرارةِ بالصّائم cholecystojejunostomy
مفاغرةُ المرارةِ باللّفائفيّ cholecysto-ileostomy
مفاغرةُ المرارةِ بالمعدة cholecystogastrostomy
مفاغرةُ المرارةِ بالمعىٰ cholecystoenterostomy
مفاغرةٌ مريئيَّةٌ صائميَّة esophagojejunostomy
مفاغرةٌ معديَّةٌ اثناعشرية gastrodoudenostomy
مُفاغَرَةٌ مَعِدِيَّةٌ اِثْناعَشَرِيَّةٌ مِعَوِيَّة gastroduodenoenterostomy
مفاغرةٌ معديَّةٌ صائميَّة gastrojejunostomy
مفاغرةٌ معديَّةٌ لفائفيَّة gastroileostomy
مفاغرةٌ معديَّةٌ معويَّة gastroenterostomy
مفاغرةٌ معويَّة entero-anastomosis
مفاغرةٌ معويَّةٌ قولونيَّة enterocolostomy
مفاغرةٌ معويَّةٌ مراريَّة enterocholecystostomy
مفاغرةٌ وريديَّة venovenostomy
مفاغرةٌ وريديَّةٌ وريديَّة phlebophlebostomy
مفتاح key
مُفَتَّت comminuted
مُفَتِّتُ الحصاة lithotrite
مُفَتِّتُ الرَّأس basiotribe
مُفَتِّتُ العظام osteophore
مُفَتِّتُ القحف cranioclast
مُفْتَرِزَة apocrine
مُفْتَعَل facitious
مفتوح open
مُفَجّى vacuolated
مُفَجّى vacuome
مِفْرَاس scanner
مفراسٌ ومضانيّ scintiscanner
مُفْرَد azygous, azygos, impar TA
مفرز secretor, secretory
مفرزٌ داخليّ endosecretory
مفرزُ الصَّفراء choleretic
مفرزُ العرق sudoriparous
مُفْرِط (سابقة) hyper-
مفرطُ التَّمنيع hyperimmune
مُفْرِطُ التَّناضُح hyperosmotic
مفرطُ التَّنسُّج hyperplastic
مفرطُ التَّوتُّر hypertonic
مُفْرِطُ الحِدَّة hyperacute, superacute
مفرطُ الحرارة hyperpyrexial, hyperthermal
مفرطُ الحراك hyperkinetic
مفرطُ الحسّ hypersensitive
مفرطُ الدَّرقيَّة hyperthyroid
مفرطُ الضَّغط hyperbaric
مفرطُ ضغطِ الدَّم hypertensive
مفرِغ evacuant, excretory
مفرغات excreta
مَفْروضَة postulate
مفروق (سابقة) trans-
مفرون cistron
مفسفر phosphorated
مفصد phlebotome
مفصَّص lobate, lobulated
مفصَّصةُ النَّوى polymorphonuclear
مَفْصِل arteculatio TA, joint, aharthrosis, syntaxis, articulation, abarticulation, articulatio TA, articulus
مَفْصِلٌ رَزِّيّ ginglymus TA, hinge joint
مَفْصِلٌ زَليليّ diarthrosis, junctura synovialis
مَفْصِلٌ لِيفِيّ coarticulation, articulatio fibrosa TA
مفصلة articulator
مفصليّ arthral, articular
مفصليّ (سابقة) arthr (o)-
مفصليُّ الأرجل arthropod
مفصليُّ الإمداد arthrifluent
المفصليّات Arthropoda
مفصوع enucleated
مفصوم schizophreniac
مُفَضَّل favorable
المفطورة Mycoplasma
مَفْطورَة mycoplasma
مُفَعِّل activator
مفقدُ الذاكرة amnestic
مُفْقِدُ الشَّهيَّة anorectic, anoretic, anorexic, anorexiant, anorexigenic

مُعَلَّقة sling, suspensory
مَعْلَم parameter
مَعْلَميّ parametric
مَعْمَل laboratory
مَعْهَد institute
مِعْواض compensator
مُعْوِز deficient
معوزُ الأكسجين anoxic
مَعُوق، مُعَوَّق handicapped
مِعَوِيّ enteral, enteric, intestinal
معويّ (سابقة) entero-
مِعًى intestine, intestinum TA, gut
مِعًى أماميّ foregut
مِعًى بدائيّ archenteron
مِعًى خلفيّ hindgut
مِعًى ذَنَبيّ tailgut
مِعًى متوسِّط midgut
مِعْيار criterion [pl. criteria], standard
معيب vicious
معيدة gastrula
معيدةٌ بدائيَّة archigastrula
مِعْيَر criterion
معينيّ rhomboid
مغ (ميلليغرام) mg
مُغايِرُ التَّوَضُّع heterotopic, ectopic
مغايرُ الشَّكل heteromorphic, heteromorphous
مَغْبَر conidiophore
مُغَثّ nauseant
مغذٍّ nutritive
مغرزٌ insertion
مِغْزال fusus [pl. fusi]
مغزل spindle
مغزليّ fusiform
المغزليَّة Fusobacterium
مغص colic
مغصٌ كلويّ renal colic
مغصٌ معويّ intestinal colic
مغصيّ colicky
مُغْلَقُ النِّهايَة cecal
المغلوفُ فيه intussuscipiens
مَغْلِيّ decoctum
مغمَّد vaginate
مغمَّداتُ الأجنحة Coleoptera
مغناطيس magnet
مِغْناطيسٌ كَهْرَبِيّ electromagnet
مِغْناطيسِيّ magnetic
المغناطيسيَّة magnetism
مغنزيوم magnesium
مَغْنَطَة magnetization
مغوليُّ الشَّكل mongoloid
المغوليَّة mongolism
مفارقة paradox
مُفَاعِل reactor
مُفاغَرَة anastomosis
مفاغرة (لاحقة) -stomy
مفاغرةٌ اثناعشريةٌ صائميَّة duodenojejunostomy
مفاغرةٌ اثناعشريةٌ لفائفيَّة duodenoileostomy
مفاغرةٌ اثناعشريةٌ مراريَّة duodenocholecystostomy, duodenocystostomy
مفاغرةٌ أسهريَّةٌ أسهريَّة vasovasostomy
مفاغرةٌ أسهريَّةٌ بربخيَّة vaso-epididymostomy
مفاغرةٌ أسهريَّةٌ خصويَّة vaso-orchidostomy
مفاغرةُ الأعورِ بالقولون cecocolostomy
مفاغرةٌ بنكرياسيةٌ اثناعشرية pancreaticoduodenostomy, pancreatoduodenostomy
مفاغرةٌ بنكرياسيةٌ صائميَّة pancreaticojejunostomy
مفاغرةٌ بنكرياسيةٌ معديَّة pancreaticogastrostomy
مفاغرةٌ بنكرياسيةٌ معويَّة pancreatico-enterostomy, pancreato-enterostomy
مفاغرةٌ حالبيَّةٌ حويضيَّة ureteroneopylostomy
مفاغرةٌ حالبيَّةٌ سينيَّة ureterosigmoidostomy
مفاغرةٌ حالبيَّةٌ قولونيَّة ureterocolostomy
مفاغرةٌ حالبيَّةٌ لفائفيَّة ureteroileostomy
مفاغرةٌ حالبيَّةٌ مثانيَّة ureterocystoneostomy, ureterocystostomy, ureteroneocytostomy, ureterovesicostomy
مفاغرةٌ حالبيَّةٌ مستقيميَّة ureteroproctostomy
مفاغرةٌ حالبيَّةٌ معويَّة uretero-enterostomy
مفاغرةٌ رحميَّةٌ بوقيَّة hysterosalpingostomy
مفاغرةٌ سينيَّةٌ مستقيميَّة sigmoidoproctostomy, sigmoidorectostomy
مفاغرةُ الصّائمِ بالأعور jejunocecostomy
مفاغرةُ الصّائمِ بالصّائم jejunojejunostomy
مفاغرةُ الصّائمِ بالقولون jejunocolostomy
مفاغرةُ الصّائمِ باللّفائفيّ jejuno-ileostomy
مفاغرةٌ صفراويَّةٌ صائميَّة cholangiojejunostomy
مفاغرةُ قناةِ الصَّفراءِ بالمعى choledochoenterostomy

مُعالَجَةٌ تَقْويمِيَّة orthotherapy
معالجةُ التَّلفُّظ phoniatrics
معالجةٌ تلويَّة aftertreatment
مُعالَجَةٌ تمْهيْدِيّة pretreatment
مُعالَجَةٌ حَرارِيَّةٌ كَهْرَبِيَّة electrothermotherapy
معالجةٌ خلويَّة cytotherapy
معالجةٌ شمسيَّة heliotherapy
مُعالَجَةٌ غَلْفانِيَّة galvanotherapy
معالجةٌ فيزيائيَّة physiotherapy
معالجةٌ قرِّيَّة cryotherapy
معالجةٌ كوريَّة curietherapy
معالجةٌ كيميائيَّة chemiotherapy, chemotherapy
مُعالَجَةٌ مائِيَّة hydrotherapy
مُعالَجَةٌ مِثْلِيَّة homeopathy, homeotherapy
مُعالَجَةٌ مَناعِيَّة immunotherapy
معالجةٌ نفسيَّة psychotherapy
معالم parameters
مُعامِد perpendicular
مُعامِل coefficient, modulus, rate
معاوِد intern
مُعاوِدٌ خارِجِيّ extern
مُعاوَدَة internship
معاورة calibration
مُعاوَض compensated
مُعاوِض compensatory
مُعاوَضَة compensation
معاوضةٌ مفرطة overcompensation
مُعاوَقَة impedance
مُعاوِن auxiliary
معائيّاتُ الجوف Coelenterata
معاياة acathaphasia
مُعايَرَة dosage, titration
معايرةٌ صغريَّة microdosage
معايِش symbiont, symbiote
معايشة symbiosis

مُعايَنَة inspection
مُعايَنَةٌ شُفُوفِيَّة diascopy
معتاد habitual
مُعْتَاشٌ بالأوكسيجين aerobe, aerobic
معتبر significant
معتدٍّ aggressive
مُعْتَدِلُ البِنْيَة mesomorph
مُعْتَدِلُ المِزاج normothymotic
مُعْتَلُّ الأَوعِيَةِ الدَّقيقَة microangiopathic
معتلٌّ عصبيًّا neuropath
معتلُّ النَّفس psychopath
مُعْتِم opaque
معتمدٌ على التوتة thymus-dependent
مَعْتُوه idiot
معثكلة، بنكرياس pancreas
معثكليّ، بنكرياسيّ pancreatic
معثكليٌّ (بنكرياسيٌّ) اثناعشريّ pancreaticoduodenal
معثكليٌّ (بنكرياسيٌّ) طحاليّ pancreaticosplenic
معثكليُّ (بنكرياسيُّ) المنشأ pancreatogenic, pancreatogenous
معجَّر tuberous
مُعَجَّل precipitate
مُعَجِّل accelerator
مُعَجِّلٌ ذرِّيّ cyclotron
مُعَجِّلُ القلب cardioaccelerator
مَعْجون paste
مَعْجُونَة paste
مُعْدٍ contagious, infectious, infective
مُعَدَّات equipment
معدادُ الكريّات cytometer
مَعِدَة stomach, ventriculus TA
مُعَدَّل rate

مُعَدَّلُ الإمْلاص natimortality
مُعَدَّلُ المَواليد natality
مُعَدَّلُ الوَفَيات mortality
مَعْدِن mineral
مَعِدِيّ gastric, stomachic
مَعِدِيّ (سابقة) gastr(o)-
مَعِديٌّ اثناعشريّ gastrodoudenal
مَعِدِيٌّ ثربيّ gastroepiploic
مَعِدِيٌّ حجابيّ gastrophrenic
مَعِدِيٌّ طحاليّ gastrolienal, gastrosplenic
مَعِديٌّ قولونيّ gastrocolic
مَعِديٌّ كبديّ gastrohepatic
مَعِديٌّ مريئيّ gastroesophageal
مَعِديٌّ معويّ gastrointestinal
مَعِديُّ المنشأ gastrogenic
مُعَرَّض exposed
معرفةُ الأطراف acrognosia
معرفةُ التَّجسيم stereognosis
معرفةُ الوزن barongosis, baragnosis
مُعَرِّق sudorific
معرقة sudatorium
مُعْشِرَة decipara
مَعَص cramp
معصِّد atherogenic
معصم wrist
مُعْطٍ donator, donor
مُعْطَيات data [sing. datum]
مُعَظِّم ossifying
مُعَقَّد complex
مُعَقَّدٌ مَناعِيّ immunocomplex, immune complex
المعقف uncus TA
معقَّم sterile
معقِّمة sterilizer
معلاقُ القعب (الكاحل) sustentaculum tali TA
مُعَلَّق suspension

مضادُّ الفوليك antifolate
مضادُّ الفيتامين antivitamin
مضادُّ الفيروسات antiviral
مضادُّ القيء antiemetic
مضادُّ الكزاز antitetanic
مضادُّ الكلب antirabic
مضادُّ الكورار anticurare
مضادُّ اللانظميَّة antiarrythmic
مضادُّ اللّولبيّات antitreponemal
مضادُّ اللّويسيت antilewisite
مضادُّ اللّيشمانيّات antileishmanial
مضادُّ المتمِّمة anticomplement, anticomplementary
مضادُّ المخدِّر antinarcotic
مضادُّ المرسِّبة antiprecipitin
مضادُّ المستقلب antimetabolite
مضادُّ المسرطن anticarcinogen
مضادُّ المسكارين antimuscarinic
مضادُّ الملاريا antimalarial
مضادُّ المؤكسد antioxidant
مضادُّ المتيضه antimetabolite
مضادُّ النّاعور antihemophilic
مضادُّ النّزف antihemorrhagic
مضادُّ النُّموّ antigrowth
مضادُّ الهستامين antihistaminic
مضادُّ الودِّيّ antisympathetic
مُضاعَف complicated, duplex
مضاعف (سابقة) diplo-
مُضاعَفَة complication
مضاف additive
مضاهٍ analogous
مضاهاة analogy
مُضاهِئ analog, analogous, analogue
مَضْبوطِيَّة accuracy
مضحل vadum
مضخَّة pump
مضخِّم amplifier

المضرَّجة rubricyte
مَضْغ mastication
مُضْغَة embryo
مُضْغَة (ثمرة الحمل حتى الأسبوع الثامن) embryo
مُضغوم، ورمٌ مُضغيّ embryoma
مُضْغِيّ embryonal, masticatory
مَضْفُورَة leash
مُضَمِّد dresser
مَضْمَضَة collutorium, collutory
مَضْمومَة package
مَضْمُوْن content
مُضيء photogenic
مُضِيْف host
مَضيق fretum [pl. freta], strait
مُضَيِّق constrictive, stenosed
مُضَيِّقُ الأوعية vasoconstrictor
مُضَيِّقٌ قصبيّ bronchoconstrictor
مضيِّقة constrictor
مَطُّ العَصَب neurectasy
مُطابَقَة accommodation, accomodation
مَطّاط caoutchouc
مَطّاطَة elastic
مُطَاعِم commensal
مُطاوَعَة compliance
مُطَايَرة volatilization
مطباق applicator
مطبَّق stratified
مِطَثِّيّ clostridial
المِطَثِّيَّة Clostridium
مُطَرّ (مُطَرّي) [ج: مُطَرِّيات] demulcent, emolllient
مطراف terminal
مطرافٌ آزوتيّ N- terminal
مطرافٌ كربونيّ C- terminal
مَطْرِس matrix [pl. matrices]
مَطرِق matrix

المِطْرَقَة hammer, malleus TA
مُطَفِّر mutagen
مُطْلَق absolute
مُطْلِقٌ للطّاقة exergonic
مُطَمِّن ataractic, ataraxic
مطمئن ataractic
مُطَهِّر antiseptic, disinfectant
مطيار spectroscope
مطياف volatizer
مطيافيّ spectroscopic
مظفار gouge
مَظْهَر manifestation
مَظْهَر manifestation, aspect, appearance
مُعاداةُ المُجْتَمَع antisocialism
مُعَادَلَة equation
معاكسُ المسيرة antidromic
مُعَالِج therapeutist, therapist
مُعَالِجُ التَلَفُّظ phoniatrician
معالجة teatment, therapy
معالجةٌ بأشعَّةِ بكي bucky therapy
معالجةٌ بالاستحمام balneotherapy
مُعالَجَةٌ بالأعضاء organotherapy
معالجةٌ بالأنسولين insulinization
معالجةٌ بالبخار atmotherapy
معالجةٌ بالبروتين proteinotherapy
مُعالَجَةٌ بالبُرودَة psychrotherapy
معالجةٌ بالحرارة thermotherapy
معالجةٌ بالدَّرقية thyrotherapy
معالجةٌ بالسُّمم venomization
معالجةٌ بالصَّدمةِ الكهربائيَّة sismotherapy
مُعالَجَةٌ بالضَّوء phototherapy
معالجةٌ بالضَّوءِ الملوَّن chromotherapy
معالجةٌ بالغذاء sitotherapy
معالجةٌ باللِّقاح vaccinotherapy
معالجةٌ بالمياهِ المعدنيَّة crenotherapy

مصطلحات	termini 1A, terminology
مصبح	whiplash
مَصْعَد	anode
مُصَعَّد	sublimate
مصعديّ	anodal
مِصْفاة	cribrum [pl. cribra]
مصفرّ	xanthochromatic, xanthochromic
مصفرُّ الأسنان	xanthodontous
مَصفُوْفَة	array, matrix [pl. matrices]
مصفويّ	cribral, cribriform
مصل	serum
مصلّب	sclerosing
مَصْلِيّ	serous
مصليٌّ دمويّ	serosanguineous
مصليٌّ زليليّ	serosynovial
مصليٌّ فبرينيّ	serofibrinous
مصليٌّ قيحيّ	seropurulent
مصليٌّ ليفيّ	serofibrous
مصليٌّ ليفينيّ	serofibrinous
مصليٌّ مخاطيّ	seromucous, seromucoid
المصليّة	serosa
مُصْمَت	solid
مصوِّت	phonatory
مصوَّرة	plasma
مُصُولة	serosity
مصوليّ	serologic, serological
مَصير	fate
مصمص	pastille
مضادّ (سابقة)	anti-, contra-
مضادُّ الإباضة	antiovulatory
مضادُّ الإبالة	antidiuretic
مضادُّ الاختلاج	anticonvulsant
مضادُّ الأرجيّة	antiallergic
مضادُّ الاستروجين	antiestrogenic
مضادُّ الإسهال	antidiarrheal
مضادُّ الإشعاع	antiradiation
مضادُّ الإفرنجيّ	antiluetic, antisyphilitic
مضادُّ الاكتئاب	antidepressant
مضادُّ الالتهاب	anti-inflammatory, antiphlogistic
مضادُّ الألم	antalgic
مضادُّ الألم العصبيّ	antineuralgic
مضادُّ الأميبة	antiamebic
مضادُّ انحلالِ الدَّم	antihemolytic
مضادُّ الإنزيم	antienzyme
مضادُّ الأوالي	antiprotozoal
مضادُّ البثع	antiscorbutic
مضادُّ البروترمبين	antiprothrombin
مضادُّ التَّحسيس	antisensitization
مضادُّ التَّخثُّر	anticoagulant
مُضَادُّ التَّخَثُّر	anticoagulant, anticoagulative
مضادُّ التَّراصّ	antiagglutinating
مضادُّ التَّربسن	antitrypsin
مضادُّ الترمبوبلاستين	antitithromboplastine
مضادُّ التَّرمبين	antithrombin
مضادُّ التَّسرطن	anticarcinogenic
مضادُّ التَّشحُّم	lipotropic
مضادُّ التَّشنُّج	antispasmodic
مضادُّ التَّعرُّق	antisudoral
مضادُّ التَّعصُّد	antiatherogenic
مضادُّ التَّفتُّل	antimitotic
مضادُّ التَّمعُّج	antiperistaltic
مضادُّ التهاب العصب	antineuritic
مضادُّ التهاب المفاصل	antiarthritic
مضادُّ تولُّد الكيتون	antiketogenic
مضادُّ الجراثيم	antimicrobial, antibacterial
مضادُّ الحالَّة العقديّة	antistreptolysin
مضادُّ حالَّة الفبرين	antifibrinolysin
مضادُّ حدوثِ السُّكَّريّ	antidiabetogenic
مضادُّ الحكَّة	antipruritic
مضادُّ الحموضة	antacid
مضادُّ الحمّى	antifebrile, antipyretic
مضادُّ الخثار	antithrombotic
مضادُّ الدُّراق	antigoitrogenic
مضادُّ الدَّرقيّة	antithyroid
مضادُّ الدِّرياق	antiantidote
مضادُّ الذَّبحة	antianginal
مضادُّ الذُّهان	antipsychiatric, neuroleptic, antipsychotic
مضادُّ الرّاصّة	antiagglutinin
مضادُّ الرَّبو	antiasthmatic
مضادُّ الرَّجفان	antifibrillatory
مضادُّ الرَّخد	antirachitic
مضادُّ الرُّوماتزم	antirheumatic
مضادُّ الرِّيكتسيّات	antirickettsial
مضادُّ الزُّحار	antidysenteric
مضادُّ السُّعال	antitussive
مضادُّ السُّكَّريّ	antidiabetic
مضادُّ السّل	antituberculous
مضادُّ السُّمّ	antitoxic
مضادُّ سمِّ الخلايا	anticytotoxic
مضادُّ السُّمم	antivenin, antivenom
مضادُّ السِّيروتونين	antiserotonin
مضادُّ الصَّرع	antiepileptic
مضادُّ الضَّجيج	antiphone
مضادُّ الطُّفيليّ	antiparasitic
مضادُّ فرطِ ضغطِ الدَّم	antihypertensive
مضادُّ الفطار	antimycotic
مضادُّ الفطور	antifungal
مضادُّ الفعلِ الأدرينالّيّ	antiadrenergic
مضادُّ الفعلِ الكولينيّ	anticholinergic
مضادُّ فقرِ الدَّم	antianemic

مشابر emissaria
مشابهة similarity
مشاركة association
مُشاشَة epiphysis TA [pl. epiphyses]
مشاشةُ العظم osteo-epiphysis
مُشاشِيّ epiphyseal, epiphysial
مُشاوِر consultant
مُشَاوَرَة consultation
مشباك agraffe
مشباه simulator
مِشْبَر [ج: مَشابِر] (مدخل وريدي من جيوب الأم الجافية إلى القحف) emissarium [pl. emissaria], emissary
مُشَبَّع saturated
مُشْبِق erotic, erotogenic, erogenous
مُشَبَّك reticulated
مَشْبَك synapse
مِشْبَكَة clasp
مشبكيّ synaptic
مُشْتَرَك communis, joint
مُشْتَقّ derivative
مُشْتَمَلُ الخليَّة cell inclusion
مُشْتَمَلات inclusion bodies
مَشْتًى hibernaculum
مشحِّم lipogenous
مِشَدّ corset
مُشَدِّد intensive
مشدود tense
مُشَذِّب debranching
مُشَرٍّ urticariogenic
مِشراب chromatograph
مِشراح histotome, microtome
مِشراحٌ دَقِيْق microtome
مشراحٌ مستدقّ ultramicrotome
مشرة thallus
مُشَرِّح anatomist
مشرط scalpel

مشرف supervisor
المَشَرِيّات Thallophyta
المشط metatarsus TA
مشطور bisferious
مشطَوِيّ pectinate
مِشْطِيّ metatarsal
مُشِعّ radiant, radioactive
مُشْعِر indicator
مُشَعَّر pilose
المشعَّرة Trichomonas
مُشَغِّل operator
مَشْغَل operon
مَشَقّ rima TA
مشقوق bifid, bifidus, incised
مشقوقُ الحنك palatognathous
مشلول paralytic
مشلولُ الأسفل paraplegic
المشمِّرة cremaster
مشمِّريّ cremasteric
مشمسة solarium
مُشمِق euphorotic
مشنِّج spasmogen
مشوك (سابقة) echino-
المشوكة Echinococcus
مشوكةُ الرَّأس Acanthocephala
مشوكةُ الفم Echinostoma
مشي walking
مِشْيَة gait, walk
مشيماء chorion
المشيماءُ الشَّعرِيَّة choriocapillaris
مشيمانيّ choroidal
مشيمانيّ شبكيّ chorioretinal
مشيمائيّ chorionic, chorial
مشيمائيّ مشيميّ chorioplacental
مَشيمَة placenta
مشيموم، ورمٌ مشيميّ placentoma
مشيميّ placental
المشيميَّة choroid

مصّ suction
مصُّ الإبهام thumb-sucking
مَصُّ الشَّحْمِ liposuction
مُصاب casualty, casualty
مُصابٌ بالبلغَّرة pellagrin
مُصابٌ بالخناق diphtheritic
مُصابٌ بالدُّوار vertiginous
مُصابٌ بإنتانِ الدم septicemic
مُصابٌ بضيقِ النَّفسِ الاضطجاعيّ orthopneic
مُصابٌ بفقرِ الدّم anemic
مَصاريف disbursement
مصّاصة pipet, pipette
مصاقَبَة apposition
مُصالة whey, lactoserum, serosity
مُصاوِغ isomer
مُصاوَغة isomerization
مِصْباب scapha TA
مِصْباح lamp
مِصْباغ auxochrome
مُصِبّح restorative
مَصَحّ sanatorium
مَصَحَّة sanitarium, sanatorium
مصحِّحُ البصر optometrist, refractionist
مَصْحُوبٌ بأَعْرَاض symptomatic
مَصْدوقِيَّة validity
مصراع cusp
مَصَرَّة sphincter, constrictor
مصرع epileptigenic
مَصْرَف bank
مُصَرِّف emulgent, resolvent
مصروع epileptic
مَصَرِّيّ sphincteral, sphincteric
مُصْطَبِغ pigmented
مصطربة stroboscope
مصطكا mastic
مُصْطَلَح term

مستقسمٌ نباتيّ phytomitogen
مستقصية explorer
مُسْتَقِلّ autonomic, autonomous, independent
مُسْتَقْلَب catabolite, metabolite
المستقيم rectum TA, rectus
مستقيم (سابقة) ortho-
المستقيمُ السِّينيّ rectosigmoid
مستقيماتُ الأجنحة Orthoptera
مستقيمة rectus
مستقيميّ rectal
مستقيميّ (سابقة) procto-, proct-, recto-
مستقيميٌّ إحليليّ recto-urethral
مستقيميٌّ بطنيّ recto-abdominal
مستقيميٌّ حوضيّ pelvirectal
مستقيميٌّ رحميّ recto-uterine
مُسْتَقيمِيٌّ شَرَجِيّ rectoanal
مستقيميٌّ عصعصيّ rectococcygeal
مستقيميٌّ مثانيّ rectovesical
مستقيميٌّ مهبليّ rectovaginal
المُسْتَلِفت propositus
مُسْتَلْق recumbent, supine
مستلقٍ جزئيًّا semirecumbent
مُسْتَمِرّ continued, continous
مُسْتَمْنِع immunogenic, immunogen, antigen
مُسْتَنْبَت culture medium [pl. culture media], medium [pl. media]
مُسْتَهْلِك consumer
مستودع reservoir
مُسْتَوْزِع dispenser
مُسْتَوْصَف dispensary
مُسْتَوطِنُ الدَّم hematozoan, hematozoon, hemozoic, hemozoon
مستوًى level, plane, planum
مسحة swab
مَسْحوق (لِلاسْتِعْمالِ الخارِجيّ) pulvis, powder, empasma
مَسْحوقُ التَّعْفير dust
مَسْخ monster, monstrum [pl. monstra], teras, monstrosity
مِسْخان pyrogen
مسخانيّ pyrogenous, pyrogenic
مسخوم teratoma
مسخيّ (سابقة) terato-
مُسِدّ occlusive, obliterans
مسدُّ الوريد veno-occlusive
مسدسة sextipara
مَسْدوس hexamer
مسراقُ الاثناعشريّ mesoduodenum TA
مِسْرَاقُ البَرْبَخ mesoepididymis
مسراقُ البوق mesosalpinx TA
مسراقُ الخصية mesorchium TA
مسراقُ الرَّحم mesometrium TA
مِسْراقُ الزَّائِدَة mesoappendix TA
مِسْراقُ الصَّائِم mesojejunum
مسراقُ القلب mesocardium
مسراقُ القولون mesocolon
مسراقُ الكبيبة mesangium
مِسْراقُ اللَّفائِفِيّ mesoileum
مسراقُ المبيض mesovarium TA
مِسْراقُ المَرارَة mesocyst
مِسْراقُ المَريء mesoesophagus
مِسْراقُ المَعِدَة mesogastrium TA
مَسْرَب flumen [pl. flumina]
مَسْرَحَة dramatization
مسرَّر umbilicate
مُسَرْطِن cancerigenic, cancerogenic, carcinogen, carci nogenic
مسرِّع accelerator
مسرِّعُ القلب cardioaccelerator
مَسْرًى كَهْرَبِيّ electrode
مسطَّح flat
مسطوم impatent
مسعط snuff-box
مسفَّنُ الرَّأس sphenocephalus
مُسَكِّن analgesic, analgetic, anodyne, antalgesic, antalgic
مَسْكَن loculus [pl. loculi]
مَسْلَك pathway, tract
مَسْلَكٌ هَوائِيّ airway
المُسَلَّكات Trichuroidea
المُسَلَّكة Trichuris, Trichocephalus
مُسَلَّمَة dogma
مسلول consumptive
مَسَمّ pore, porus TA
مسمُّ الأُرَيْمة archistome, blastopore
مَسَمٌّ مِكْرَوِيّ micropore
مسمار nail, corn
مسماع stethophone
مسماعٌ أذنيّ otophone
مسماعٌ بعاديّ telecardiophone
مِسْماك adminiculum
مسموع audible
مسموعيَّة audibility
مسموك ichthyotic
مَسْنَد backing, bearing
مِسْنَدَة، مصفوفة matrix [pl. matrices]
مسهَّد vigilant
مَسْهَك airway
مُسْهِل cathartic, purgative
مسوس carious
مسوَّط flagellate
مُسَوَّق pediculate, pedunculated
مُسَيْبِر microprobe
مسيخ teras, monster
مسيك constipated
مسيلُ اللُّعاب ptyalagogue

مزرعة	culture
مُزْرَقّ	bluish, livid
مزروق، محقون	injected
مُزقة	tear
المزلاج	obex TA
مُزَلِّق	lubricant
مزلول	dyspneic
المزمار	glottis TA
مزماريّ	glottic
مُزْمِن	chronic
مَزُوج	miscible
مُزَوِّق	cosmetic
مزيج	mistura, mixture
مُزَيِّد	augmentor
مَزيدٌ عدديّ	supernumerary
مزيَّق	mosaic
مُزيلُ الاحْتِقان	decongestive
مُزيلُ الأَعْراض	symptomatolytic
مُزيلُ التَّشَنُّج	spasmolytic
مُزيلُ الرَّجَفان	defibrillator
مُزيلُ الرَّوائح	deodorant, deodorizer
مُزيلُ الشَّعْر	depilatory, epilatory
مزيلُ القلق	anxiolytic
مسّ	touch
مُساخ	teratism
مسار	path, track, trajectory
مَساريق	mesenterium TA, mesentery
مَساريقُ القولون	mesocolon TA
مساريقيّ	mesaraic, mesenteric
مُساعِد	assistant, adjunct, adjunctive, adjuvant, ancillary, auxiliary
مُساعِدُ الطَّبيب	paramedical
مَسافَة	distance
مسال	aqueduct, aqueductus TA
مسامّ	pori
مساميَّة	porosity
مسانج	syngenic
مُسانِجٌ مُشْتَرَك	congenic, coisogeneic
مسائيّ	vesperal
مسبار	probe, sound
مسبِّب	causative
مُسَبِّبٌ للاِخْتِلاج	convulsivant
مسبَّح	beaded
مُسْبَقّ	prospective
مسبوت	comatose
مسبوتٌ جزئيًّا	semicomatose
مسبوخ	narcoleptic
مستأرج	allergen
مستبطن	underlying
مستتبّ	stationary
مُسْتَتِر	inapparent
مُسْتَثار	excitable
مستجبه	frontipetal
مُسْتَحْضَر	formulation, preparation
مُسْتَحْضَرَاتٌ دَوَائِيَّة	pharmaceuticals
مُسْتَحْلَب	emulsion, emulsum, emulsifier
مُسْتَحْلِبُ الأدهان	steatolytic
مُسْتَحْلِبَة	emulsive
مُسْتَخْدَم	employee
مستخرجة	extractor
مُسْتَخْلَص	dispert
مستدقّ (سابقة)	ultra-
المستدمية	Hemophilus
مستذيب	lysogen, lysogenic
مُسْتَرْسِب	precipitinogen
مُسْتَرِصّ	agglutinogen, agglutogenic
مسترطب	hygroscopic
مستشار	consultant
مستشربة	chromatogram
مُسْتَشْفَى	hospital, infirmary, clinic
مُسْتَشْفَى الجُذام	leprosarium, leprosary
مستصبِغٌ بالضَّوء	photochromogen
مُسْتَضِدّ	immunogen, antigen
مُسْتَضِدٌّ غَيْرِوِيّ	heteroantigen
مستضدِّيّ	antigenic
مُسْتَطَبّ	indicated
مستطيل	oblongata
مستعدّ	susceptible
مُسْتَعْرِض	transverse, transversus TA
المستعرضةُ الإحليليَّة	transverso-urethralis
مستعرضيٌّ ضلعيّ	transversocostal
المستعري	exhibitionist
مُسْتَعْمَرَة	colony
مستغنٍ عنَ التُّوتة	thymus-independant
مُسْتَغير	heterophilic
مُسْتَفْعِلَة	effector
مستقبِلٌ حسِّيٌّ عميق	proprioceptive
مُسْتَقْبِلَة	receptor
مُسْتَقْبِلَةٌ أدرِيناليَّة	adrenoceptor
مُسْتَقْبِلَةُ التَّناضح	osmoreceptor
مُسْتَقْبِلَةٌ حراريَّة	thermoreceptor
مُسْتَقْبِلَةُ الحسِّ العميق	proprioceptor
مُسْتَقْبِلَةُ الرّائحة	osmoreceptor
مُسْتَقْبِلَةٌ شعاعيَّة	radioreceptor
مُسْتَقْبِلَةُ الصَّوت	phonoreceptor
مُسْتَقْبِلَةُ الضَّغط	baroceptor, baroreceptor, pressoreceptor
مُسْتَقْبِلَةٌ ضوئيَّة	photoreceptor
مُسْتَقْبِلَةٌ كِيمْيائِيَّة	chemoreceptor
مُسْتَقْبِلَةٌ وتريَّة	tenoreceptor
المستقتم	paraganglion
مُسْتَقْتِمَة	paraganglion
مستقرّ	stable

Arabic	English
مُرْتبطٌ بالجنس	sex-linked, X-linked
مَرْتَج	gomphosis TA
مُرْتَسم	tracing
مُرْتكز	attachment
مرّتين يوميًّا	b.d., b.i.d.
مرجال	viriligenic
مَرْجانيُّ الشّكل	coralliform, coralloid
مُرْجع	reduced
مُرْجعة	reductase
مرحلة	stage
مرخ	relaxant
مُرْخِد	rachitogenic
مردود	reduced
مِرذاذ	atomizer
مِرذّة	nebulizer
مَرْز	pincement
مَرْزَة	antitragus TA
مرسامُ الطَّيف	spectrograph
مرسِّب	precipitant
مرسِّبة	precipitin
مرسِّبةٌ جرثوميّة	bacterioprecipitin
مُرَسِّخ	mordant
مَرَسيُّ الشّكل	restiform
مُرَشِّح	filter
مرشحةٌ مستدقّة	ultrafilter
مُرَشِّد	rational
مرصاف	template
مَرَض	morbus, disease, sickness, illness, mal
مرضٌ حيوانيُّ المصدر	zoonosis
مَرَضٌ مُعْدٍ	infection
مرضعة	wet-nurse
مَرَضِيّ	morbid, pathologic, pathological
مرضيّ (سابقة)	patho-
المرضيّات	pathology
المرضيّاتُ الإشعاعيّة	radiopathology
المرضيّاتُ العصبيّة	neuropathology
مَرَط	atrichia
مَرْطَبان	jar
مُرْعِج	eclamptogenic
مِرْفَق [ج: مَرافِق]	cubitus TA, elbow, facility
مرفقُ التّناسين	tennis elbow
مِرْفَقِيّ	anconal, anconeal, cubital, cubitalis TA
مَرَق (زرعيّ)	broth, bouillon
مُرْقِئ	hematostatic, hemostat, hemostatic
مُرَكَّب	complex, component, compound
مَرْكَز	center, centre, centrum TA [pl. centra]
مُرَكَّز	intensive
مركزُ الحضانة	nursery
مَرْكَزة	centering, centrage
مَرْكَزِيّ	central, centralis TA, centric
مركزيّ (سابقة)	centro-
مركزيَّةُ الذّات	egocentricity, egocentrism
مِرْكَم	accumulator
مِرْكَن	cuvette
مُرَكِّن	sedative
مِرْمَدَة	incinerator
مرمر	marble
المرموط	marmot
مَرْمًى	goal
مَرِن	elastic
مرنان	resonator
مُرْهَف	delicate, fastidious
مَرْهَم	unction, ointment, unguent, ungeuntum, pomade, pomatum
مرهمٌ عينيّ	oculentum
مرو	quartz
مِرْوَحة	fan
مَروخ	liniment, linimentum, inunction
مِرْوَد	mandrin, stylet
مرور	transit
مُرَوِّق	clarificant, clearer
مُرُوق	transmission
مُرُونَة	elasticity, flexibility
مرئيّ	visible, esophagus TA
مِرياح	aerogen, aerogenic, aerogenous
مَريض	patient, sick
مريضٌ خارجيّ	outpatient
مَريضٌ داخِليّ	inpatient
المُريطاء	urachus TA
مُريطائيّ	urachal
مُريطائيٌّ مثانيّ	urachovesical
مُرَيكِز	centriole
مَرِيئِيّ	esophageal
مريئيٌّ معديّ	esophagogastric
مِزاج	temperament, mood
مِزاجٌ لمفيّ	lymphatism
مُزاد	augmented
مُزالُ المتمّمة	uncomplemented
مُزَامَرَة	isomerization
مُزَامِرة [إنزيم]	isomerase
مُزامن	synchronous
مُزَحِّلة	percolator
مُزْدَوِج	double
مُزْدَوِج (سابقة)	bi-, diplo-
مُزْدَوِجُ الألفة	amphophilic
مُزْدوجُ الذَّيل	bicaudate
مُزْدَوِجُ الرَّأس	bicephalus
مُزْدَوِجُ الكسر	birefringent
مزدوجة	doublet
مزدوجةٌ حراريّة	thermocouple
مُزْدَوِجَةُ الرِّباط	amphidesmic, amphidesmous

المداواةُ بالعمل ergotherapy
المداواةُ بالمبيض ovariotherapy, ovarotherapy, ovotherapy
المداواةُ بالملاريا malariotherapy
المداواةُ بالمناخ climatotherapy
المداواةُ الفاراديَّة faradization
المداواةُ المصليَّة serotheraphy
المداواةُ الهرمونيَّة hormonotherapy
مُدائِيّ aclastic
مدبِّرُ التَّغذية nutritionist
مُدَّة duration, term
مَدْخَر depo, depot
مدَّخر reserve
مَدْخَل aditus TA, entrance, inlet, introitus
مُدْخِل introducer
مَدْخول intake
مُدِرّ (لاحقة) -agogue
مُدِرُّ البول diuretic
مُدِرُّ الدَّمْع dacryogenic
مُدِرُّ الصَّفراء cholagoue
مُدِرُّ الصُّوديُوم natriuretic, natruretic
مُدِرُّ اللَّبن galactagogue, lactagogue
مُدِرُّ اللُّعاب sialogoue, sialagogue
مُدِرُّ اللِّمف lymphagogue
مُدِرُّ الملح saluretic
مُدِرُّ اليوريك uricosuric
مدرَّج amphitheater
مدرسيّ classic
مدركٌ للضَّوء photoperceptive, photoreceptive
مدرِّمُ القدم pedicure
مَدْروج gradient
مُدَفِّئ calefacient
مِدَقَّة pestle
مِدَكّ packer

مدلِّك masseur
مدلِّكة masseuse
مُدْمِن addict
مدمنُ الأفيون opionamiac
مُدْنَف cachectic
مدوِّد vermiculous
مدوَّر teres TA
المَدْوَرُ trochanter TA
مُدَوِّرٌ لليسار levogyral, levorotatory
مُدَوِّرُ المقلة oculogyric
المدوَّرات Nematoda
مَدْوَرِيّ trochanteric
مُدَوَّنة code
مُدَوَّنَةُ الأَدْوِيَة، دستورُ الأدوية codex
مدًى amplitude, range
مدى الرُّؤية visibility
مدى المسموعيَّة range (= limit) of audibility
مديالٌ دمويّ hemodialyzer
مَدِيْد extended
مُدير director
مُذَاب solute
مذاقٌ تلويّ aftertaste
مُذَنَّب acuminate
مُذَبْذَب amphoteric
مُذَبْذِبَة oscillator
مَذَح intertrigo
مَذْرَق cloaca
مذرقيّ cloacal
مذق dilution
مذقُ الدَّم hemodilution
مِذْكار androgenous
مذكاروم، ورمٌ مذكار arrhenoblastoma
مُذَكَّر masculine
مذكَّر (سابقة) andr(o)-
مَذَل paraesthesia, paresthesia
مذلٌ أحاديّ monoparesthesia

مذلُ الأطراف acroparesthesia
مذلٌ شقّيّ hemiparesthesia
مذلٌ موضّع topoparesthesia
مذليّ paresthetic
مذنَّبة caudate
مَذْهَب doctrine
مُذيب dissolvent, solvent
مذيبٌ جرثوميّ bacteriosolvent
مذيفن toxicogenic, toxigenic
مذيلة micelle
مرّ amara, bitter
مرآة mirror
مرآةُ الأسنان odontoscope
مُراجِع client, consultant
المرارة cholecyst, gallbladder
مَرارِيّ biliary, cholecystic
مراسة Coenurus
المراضة morbidity
مرافق concomitant
المُرَاق hypochondriasis, hypochondrium TA
مُرَاقَبَة control, monitoring
مُرَان elastosis
مُرانٌ ليفيّ fibroelastosis
مَرانَة elastance, elasticity
مُراهِق adolescent
مراهَقة adolescence
مُرَبَّع quadrangular, quadratus TA
مُربعَة quadripara, quartipara
مُرَبَّعِيّ quadrate, trapezium, trapezial
مربَّعيٌّ سنعيّ trapeziometacarpal
مربوّ، مصاب بالربو القصبي asthmatic
مربى الحشرات insectarium
مَرْتَبَة rank
مُرْتَبِط bound, linked, syndesmosis TA

مُخَطَّط graph, diagram, chart, striated, striatum
مخطَّط (لاحقة) -gram
مخطَّطٌ استشرابيّ chromatogram
مخطَّطُ أصواتِ القلب phonocardiogram
مخطَّطُ التَّحَجُّم plethysmogram
مخطَّطُ التَّخثُّر coagulogram
مخطَّطُ التَّموُّج kymoram
مخطَّطٌ تموُّجيٌّ كهربائيّ *electrokymogram*
مخطَّطُ التَّنفُّس spirogram
مخطَّطُ الحرارة thermogram
مخطَّطٌ حراريّ thermogram
مخطَّطُ الدِّماغِ الإشعاعيّ radioencephalogram
مخطَّطٌ رحلانيّ electrophoretogram
مخطَّطُ الرُّعاش tremogram
مخطَّطٌ زَفْنيّ ballistogram
مخطَّطُ السُّرعة tachogram
مخطَّطُ السَّمع audiogram
مخطَّطٌ شريانيّ arteriogram
مخطَّطُ الصِّبغيَّات idiogram
مخطَّطُ الصَّدىٰ echogram, ultrasonogram
مَخَطَّطُ صَدَى القَلْب echocardiogram
مخطَّطُ الصَّوت phonogram
مخطَّطُ صوتِ العضل phonomyogram
مُخَطَّطٌ عَصَبِيّ neurogram
مخطَّطُ العضل myogram
مخطَّطُ القلب cardiogram
مخطَّطُ القلبِ الإتجاهيّ vectorcardiogram
مخطَّطُ القلبِ الزَّفنيّ ballistocardiogram
مُخَطَّطُ القَلْبِ والنَّبْض cardiosphygmogram

مخطَّطٌ قلبيٌّ بُعاديّ *telecardiogram*
مخطَّطُ قمَّةِ القلب apexocardiogram
مُخَطَّطٌ كروماتوغرافيّ chromatogram
مُخَطَّطُ كَهْرَبِيَّةِ الدِّماغ electroencephalogram
مُخَطَّطُ كَهْرَبِيَّةِ الشَّبَكِيَّة electroretinogram
مُخَطَّطُ كَهْرَبِيَّةِ العَضَل electromyogram
مُخَطَّطُ كَهْرَبِيَّةِ قِشْرِ الدِّماغ electrocorticogram
مُخَطَّطُ كَهْرَبِيَّةِ القَلْب electrocardiogram
مُخَطَّطُ كَهْرَبِيَّةِ القَلْبِ البُعادِيّ telelectrocardiogram
مُخَطَّطُ كَهْرَبِيَّةِ القَلْبِ عَنْ بُعدٍ *telelectrocardiogram*
مخطَّطُ المرونةِ الخثريَّة thrombelastogram
مخطَّطُ المعادلة nomogram
مخطَّطُ النَّبْض sphygmogram
مخطَّطٌ وريديّ phlebogram
مخطَّطيّ (خطِّيّ بيانيّ) graphic, striatal
مخطَّطيٌّ عضليّ striomuscular
مخطَّطيٌّ مخيخيّ striocerebellar
مُخَفِّف *diluent*
مِخْلاب vulsellum
مِخْلب claw
مُخَلِّج convulsant, convulsive
مَخْلَوِيّ syncytial
مَخْلَى syncytium
مُخَلِّيَة vacuum pump
مُخَمِّد depressor
مخمِّدٌ وعائيّ vasodepressor
مخمِّر zymogenic, zymogenous
مُخْمِسَة quintipara

مَخْمَصَة starvation
مخمَّل fimbriatid
مخموس pentamer
مخنوق strangulated
مخوَّق patulous
مُخِّيّ cerebral
مخِّيٌّ جسريّ cerebropontile
مخِّيٌّ مقليّ cerebro-ocular
مخِّيٌّ نخاعيّ cerebrospinal
مخِّيٌّ وعائيّ cerebrovascular
مخيخ cerebellum TA
مُخَيخِيّ cerebellar
مخيخيٌّ جسريّ cerebellopontile, cerebellopontine
مخيخيٌّ حمراويّ cerebellorubral
مخيخيٌّ حمراويٌّ نخاعيّ cerbellorubrospinal
مخيخيٌّ زيتونيّ cerebello-olivary
مخيخيٌّ نخاعيّ cerebellospinal
مُخَيِّر facultative
المخيِّلة phantasy
مدّ tide
مدُّ البصر hypermetropia, hyperopia
مُداء aclasia, aclasis
مُداخَلَة intervention
مُدارسةٌ سريريَّةٌ مخبريَّة *clinicopathological conference*
مداريّ tropical
مداوٍ therapeutist, therapsit
مُدَاوَاة medicine, medication, therapy, therapeutics
المداواةُ بالأشعَّة radiotherapy, roentgenotherapy
المداواةُ بالأعضاء organotherapy
المداواةُ بالدَّم hemotherapy
المداواةُ بالذَّهب aurotherapy, chrysotherapy

مخّيّ vitelline
محيط circumference, circumferentia, periphery, perimeter
مُحِيْطٌ بالشَّرْج perianal
مُحيطِيّ peripheral
محيطيَّةُ السِّياط peritrichous
مخّ cerebrum TA
مخاتل insidious
المخاض travail
مخاض (سابقة) toco-, toko-
مُخاط mucus
مخاطٌ قيحيّ mucopus
مخاطٌ مصليّ seromucus
مخاطانيّ myxoid, mucoid
مخاطانيٌّ غضروفيّ chondromucoid
مخاطانيٌّ مصليّ seromucoid
مَخاطِر hazard
مخاطوم، ورمٌ مخاطيّ myxoma
مخاطوم (ورمٌ مخاطيٌّ) غضروفيّ chondromyxoma
مخاطوم (ورمٌ مخاطيٌّ) كاذب pseudomyxoma
مخاطوم (ورمٌ مخاطيٌّ) ليفيّ fibromyxoma
مُخاطِيّ mucous
مخاطيّ (سابقة) muco-, myxo-, myx-
مخاطيٌّ قيحيّ mucopurulent
مُخاطِيٌّ مَصْلِيّ mucoserous
المخاطيّة (طبقة نسيجيّة) mucosa
مُخالِط contact
مخالف (سابقة) allo-
مَخْبَر laboratory
مُخْتَبَر laboratory
مختزَل reduced
مختزلة reductase
مختصّ specialist
مختلّ التّنسُّج dysplastic

مختلف (سابقة) piokilo-
مختنق strangulated
مخثِّر coagulant, thrombogenic
المخثِّرة coagulase
مخثور thrombosed, thrombotic
مُخْدَرّ numb
مُخَدِّر stupefacient, stupefactive, narcotic
مخدشة scarifier, scarificator
مخرِّبٌ للأذن ototoxic
مخرِّبٌ للعصب neurotoxic
مَخْرِبة honeycomb
مخربي honeycombed
مَخْرَج exit, exitus, outlet, vent
مخرمة punch
مَخْروط cone, conus [pl. coni]
مخروطانيّ conoid
مَخْروطِيّ conic, conical
مخزعُ الأحشاء viscerotome
مخزنيّ officinal
مُخَصَّص allowance
مخطاط (لاحقة) -graph
مخطاطُ أصواتِ القلب phonocardiograph
مخطاطُ التّحجُّم plethysmograph
مخطاطُ التّموُّج kymograph
مخطاطٌ تموُّجيٌّ كهربائيّ electrokymograph
مخطاطُ التّنفُّس pneumograph, spirograph
مخطاطُ التّنفُّسِ الصّدريّ thoracograph, thoracopneumograph
مخطاطُ التّوتُّر tonograph
مخطاطُ الحرارة thermograph
مخطاطٌ حراريّ thermograph
مخطاطٌ حيويّ biograph
مخطاطُ الذّبذبة oscillograph

مِخْطاطُ الرَّحِم hysterograph
مخطاطٌ زَفْنِيّ ballistograph
مخطاطُ الزّمن chronograph
مِخْطاطُ السّيلولة hydrophorograph
مخطاطٌ شريانيّ arteriograph
مخطاطُ الصّدىٰ echograph
مخطاطٌ صغريّ micrograph
مخطاطُ الصّوت phonautograph, phonograph
مخطاطُ العضل myograph
مخطاطُ العمل ergograph
مخطاطُ العملِ الدّينميّ ergodynamograph
مخطاطُ القلب cardiograph
مخطاطُ القلبِ الزّفنيّ ballistocardiograph
مخطاطُ القلبِ والنّبض cardiosphygmograph
مخطاطُ قوّةِ المخاض tocograph
مِخْطاطٌ كروماتوغرافي chromatograph
مِخْطاطُ كَهْرَبِيَّةِ الدِّماغ electroencephalograph
مِخْطاطُ كَهْرَبِيَّةِ الشَّبَكِيَّة electroretinograph
مِخْطاطُ كَهْرَبِيَّةِ العَضَل electromyograph
مِخْطاطُ كَهْرَبِيَّةِ القَلْب electrocardiograph
مِخْطاطُ كَهْرَبِيَّةِ القَلْبِ اللاسِلْكِيّ radioelectrocardiograph
مخطاطٌ متعدِّد polygraph
مخطاطُ مجاري التّنفُّس pneumodograph
مخطاطُ المرونةِ الخثريّة thromboelastograph
مخطاطُ النّبض sphygmograph
مخطاطُ الوريد phlebograph

مَحْرَقَةُ الجُثَث crematorium
مُحَرِّك engine, motor
محرِّكُ الحدقة pupillomotor
محرِّكٌ حشويّ visceromotor
محرِّكٌ شريانيّ arteriomotor
محرِّكٌ عصبيّ neuromotor
محرِّكُ المقلة oculomotor
محرِّكٌ وعائيّ vasomotor
المحرِّكَةُ الوعائيَّة vasomotricity
محرومُ التُّوتة thymoprivous
محرومُ الدَّرقيَّةِ والدُّريقات
thyroparathyroprivic
محرومُ الكظر adrenoprival
مُخَزَّم fasciculated
مَحَسّ sensorium
مُحَسِّس sensitized
محسوس sensible
مَحْشَرَة insectarium, insectary
مُحْصَر blocked, blocker
مُحْصِر blocking
مُحْصِرُ الأدرينالين adrenolytic
مُحْصِرُ البيتا beta-blocker
مُحْصِرٌ للأَدْرِينِيَّات adrenolytic
مُحَصِّص allotment
محصِّلة resultant
محصورٌ بجنس sex-limited
محصورةٌ بالشَّعرة endothrix
محصول product
محصولٌ ثانويّ by procuct
محصولٌ نهائيّ end product
محصًى calculous
مُحَضَّر preparation
محضِّض promoter
مَحْضَن nursery
مِحْضَنة incubator
مِحْضَنةُ الأطفال crèche
مَحَطَّة station
مِحْفظُ الجثث mortuary, morgue

مِحْفَظَة capsula TA [pl. capsulae], capsule
محفظوم، ورم محفظيّ capsuloma
مَحْفَظِيّ capsular
محفظيٌّ عدسيّ capsulolenticular
مِحْقَنَة injector, syringe
مِحْقَنَةٌ صغيرَة microsyringe
محقون injected
مُحْكِم adjustor
محلِّقة cyclase
مُحَلِّل analyser, analyzer
المحلِّلُ التِّلقائيّ autoanalyser
مُحَلِّلٌ كَهْرَبِيّ electrolyzer
المحلِّلُ النَّفسيّ psychoanalyst
محلَّم mamillated, papillate, papilliferous
مُحَلْمِه hydrolyst
مَحْلول solution
مَحَمّ pyrogenic
مَحَمَّة pyrogen
مُحَمِّر (دواء يؤدِّي لاحتقان الجلد)
erubescent, erythrogenic, rubefacient
مُحَمِّض acidifier
مِحْوار axon, axone, neuraxon, axis-cylinder, neuraxis
مُحوْجز septate
مِحْور axis
مُحَوِّرة modifier
مِحْوَرِيّ axial
محوريّ (سابقة) axio-
محوريّ إطباقيّ axio-occlusal
محوريٌّ إنسيّ axiomesial
محوريٌّ إنسيٌّ إطباقيّ axiomesio-occlusal
محوريٌّ إنسيٌّ رقبيّ
axiomesiocervical
محوريٌّ إنسيٌّ قاصٍ axiomesiodistal

محوريٌّ إنسيٌّ قاطعيّ axiomesio-incisal
محوريٌّ إنسيٌّ لثويّ
axiomesiogingival
محوريٌّ رقبيّ axiocervical
محوريٌّ شدقيّ axiobuccal
محوريٌّ شدقيٌّ رقبيّ
axiobuccocervical
محوريٌّ شدقيٌّ لثويّ
axiobuccogingival
محوريٌّ شدقيٌّ لسانيّ
axiobuccolingual
محوريٌّ شفويّ axiolabial
محوريٌّ شفويٌّ لثويّ
axiolabiogingival
محوريٌّ شفويٌّ لسانيّ
axiolabiolingual
محوريٌّ قاصٍ axiodistal
محوريٌّ قاصٍ إطباقيّ axiodisto-occlusal
محوريٌّ قاصٍ رقبيّ
axiodistocervical
محوريٌّ قاصٍ قاطعيّ
axiodistoincisal
محوريٌّ قاصٍ لثويّ axiodistogingival
محوريٌّ قاطعيّ axioincisal
محوريٌّ لبِّيّ axiopulpal
محوريٌّ لثويّ axiogingival
محوريٌّ لساني axiolingual
محوريٌّ لسانيٌّ رقبيّ
axiolinguocervical
محوريٌّ لسانيٌّ لثويّ
axiolinguogingival
مُحَوِّز transistor
محوصل vesiculated
مُحَوِّط circling
مُحَوَّط vallate
مُحَوِّل converter, transformer

مجاور (سابقة) para-
مجاورُ البوّاب juxtapyloric
مجاورُ الكبيبة juxtaglomerular
مُجَاوِرٌ للسُّرَّة parumbilical
مُجَاوِرٌ للشُّرْسوف parepigastric
مُجَاوِرٌ للنَّاصِف paramedian
مجاورُ المشاش juxta-epiphyseal
مجاورُ المفصل juxta-articular
مُجَاوِرَاتُ الرَّحِم parametrium TA
مُجاوَرَة adjacency
مُجاين congenic, coisogeneic
مجبِّرُ العظام osteopath
مجترّ ruminant
مُجْتَمَع community
مجحظ exophthalmic
مَجْذَمَة leprosarium, leprosary
مجذوم leper, lépreux
مجرف scoop
مِجْرَفَةٌ curet, curette, excavator
مجزّأ fractional
مِجَسّ sound
مجسّم (سابقة) stereo-
مجسوس palpable
مجفاد lyophilizer
مُجْفِر antaphrodisiac, anterotic, antierotica, anaphrodisiac
مَجْفَرة antaphrodisiac, anaphrodisiac
مُجَفِّف dehydrant, dried
مَجْلة bleb (bulla)
مَجْلِس council
مجمّد freezer
مجمّع pool
مجموع system
المجموعُ العضليّ musculature
مجموعيّ systemic
مَجْنون insane, mad, lunatic
مجْهَر microscope

مِجْهرُ الأحياء biomicroscope
مِجهرُ الأذن oto-microscope
مِجهرُ السّاحةِ المظلمة ultramicroscope
مِجهرُ الشُّعيرات angioscope
مِجهرٌ مصوّر photomicroscope
مِجهرٌ مهبليّ colpomicroscope
مِجهريّ microscopic
مجهريٌّ إلكترونيّ electron-microscopic
مُجْهِض abortifacient, abortive
مَجْهُوْلُ السَّبَب cryptogenic, idiopathetic, idiopathic
مجيء presentation
مُجَيْل sterigma
مَجين genome
مَجين مَجْموعُ الجيناتِ genome
محّ vitellus, yolk
المحارُ الملتوي Bulinus
مَحارَة concha [pl. conchae]
مَحَاط circumference, circumferentia, contour
محافظ conservative
مُحافَظَة conservation
محاكٍ mimetic
مُحاكاة imitation
محاكمة judgement
محاكي الإشعاع radiomimetic
محاكي الدَّرقيّة thyromimetic
محاكي قشرِ الكظر adrenocorticomimetic
محاكي الكولين cholinomimetic
محاكي اللاوِدّيّ vagomimetic, parasympathomimetic
محاكي الودّيّ sympathomimetic
محاولة tentative
محايد neutral
المحبَّبة granulocyte

محتضر moribund
محتقن congested, engorged, turgid, injected
مَحْتِم [ج: مَحاتِم] (مجموعة من الحواتم) epitype
مُحْتَمَلُ التَّسَرْطُن precancer, precancerous
محتوًى content
محتوى حراريّ enthalpy
محثل dystrophic
محجاج craniotome
المَحْجَب ophryon
محجَّز septate
مِحْجَم sucker, ventouse, cupping glass
المحجمُ السُّويديّ suction extractor
محدَّب convex
محدَّبٌ مقعَّر convexoconcave
محدَّبُ الوجهين biconvex, convexoconvex
مُحْدَث induced
مُحْدِث inducer, inductor
مُحْدِثُ البَرْد cryogenic
مُحْدِثُ الدُّراق goitrogenic
مُحْدِثُ السُّكَّريّ diabetogenic
مُحْدِثٌ للانْقِسَامِ الفَتِيْلِيّ mitogen, mitogenic
مُحِدْثٌ للصَّرع epileptogenic, epileptogenous
مُحَدَّد circumscribed
مُحَدِّد limitans TA
مُحَدِّدَةٌ determinant, determiner
محدودٌ ذاتيًا self-limited
محرِّش provocative
المحرشفة Hymenolepis
مُحرَّض induced
مُحَرِّض inducer, inductor
مَحْرَقة crematorium

English	Arabic
recessive	مُتَنَحٍّ، مُتَنَحّي
parenchymal, parenchymatous	مَتْنِيّ
lacerated	متهتِّك
Fasciolopsis buski	المتوارقةُ البسكيَّة
compatible	مُتَوافِقٌ
histocompatible	مُتَوافِقٌ نَسيجيًّا
simultaneous	متواقت
sequence	متوالية
tense, tonic	متوتِّر
cytotropic	متوجِّهٌ للخلايا
unilateral	متوحِّدُ الجانب
edematigenous, edematogenic, edematous	مُتَوَذِّم
Fasciola hepatica	المتورِّقةُ الكبديَّة
intermediary, intermediate, intermedius TA, mean	مُتَوَسِّط
meso-	متوسِّط (سابقة)
endemic	مُتَوَطِّن (بِمرض)
enzootic	مُتَوَطِّنٌ بالحَيَوانات
arrested	متوقِّف
geminate	مُتَّئِم
stiff	متيبِّس
vigilant	متيقِّظ
methyl	متيل
metahemoglobin, methemoglobin	متيموغلوبين
seborrhea	مثّ
persistant	مثابر
persistance	مثابرة
excited	مثار
warty	مثألل
ideal	مثاليّ
bladder, urocyst, vesica TA	مثانة
vesical, cystic	مَثانِيّ
vesico-, cystic-	مثانيّ (سابقة)
vesicourethral	مثانيٌّ إحليليّ

English	Arabic
vesicoprostatic	مثانيٌّ بروستاتيّ
vesicoabdominal	مثانيٌّ بطنيّ
vesicoureteral	مثانيٌّ حالبيّ
vesicouterine	مثانيٌّ رحميّ
vesicouterovaginal	مثانيٌّ رحميٌّ مهبلي
vesicoumbilical	مثانيٌّ سرِّيّ
vesicosigmoid	مثانيٌّ سينيّ
vesicospinal	مثانيٌّ شوكيّ
vesicopubic	مثانيٌّ عانيّ
vesicoperineal	مثانيٌّ عجانيّ
vesicocervical	مثانيٌّ عنقيّ
vesicocolonic	مثانيٌّ قولونيّ
vesicorenal	مثانيٌّ كلويّ
vesicourachal	مثانيٌّ مريطائيّ
vesicorectal	مثانيٌّ مستقيميّ
vesicoenteric, vesicointestinal	مثانيٌّ معويّ
vesicovaginal	مثانيٌّ مهبليّ
vesicovaginorectal	مثانيٌّ مهبليٌّ مستقيميّ
colpostat	مثباتٌ مهبليّ
fexative	مثبِّت
toxicopectic	مثبِّتُ السُّمّ
calcipectic	مُثَبِّتُ الكالْسيوم
inhibitor, inhibitory	مثبِّط
thermo-inhibitory	مثبِّطُ الحرارة
cardioinhibitory	مثبِّطٌ قلبيّ
vaso-inhibitor (y)	مثبِّطٌ وعائيّ
spissated, inspissated	مُثَخَّن
cytostome	مَثْغَر
perforator	مثقاب
bur, drill	مِثْقَب
cephalotome	مثقبُ الرَّأس
trypanosomal	مثقبيّ
Trypanosomatidae	المثقبيّات
Trypanosoma	المثقبيَّة
perforated	مثقوب

English	Arabic
Trematoda	المثقوبات
triad	مَثْلَث
triangle, trigone, trigonum TA	مُثَلَّث
tripara, tertipara, para III	مُثْلِثَة
triangular, triangularis, trigonal	مثلَّثِيّ
catacrotic	مثلَّمُ هابطةِ النَّبض
trimer	مثلوث
triple-angle	مثلوثة
optimal, optimum	مثلى
homeo-, homoeo-, homo-, homoio-	مثليّ (سابقة)
dimer	مَثْنَوِيّ
dimorphism	مَثْنَوِيَّةُ الشَّكْل
bigeminy	مثنويَّةُ النَّبض
flexor	مُثْنِيَة
pronatoflexor	المثنيةُ الكابَّة
excited	مثوَّر
assimilable	مثول
seborrheal, seborrheic, seborrhoic	مثّيّ
excitor	مُثير (عَصَب)
nauseant	مُثيرٌ للغَثَيان
erotogenic, erogenous	مُثِيْرٌ للغَرِيْزَةِ الجِنْسِيَّة
identical	مثيل
confrontation	مُجابَهَة
sewer	المجاري
lacteals	مجاري الكيلوس
certified, diplomate, graduate	مُجاز
bypass	مَجازة
famine	مَجاعَة
eccentric	مُجَافي المركز
abarticular	مُجَافي المفصل
range	مجال
adjacent, contiguous	مجاور

متريّ	metric
متزامن	isochronous
مُتَزَهِّر	efflorescent
مَتَساوِي التَّكَهْرُب	isoelectric
متسرِّعُ القلب	tachycardiac
متّسع	vastus
المتسلسلات	Streptomycetaceae
المتسلسلة	Streptomyces
متشمِّع	cirrhotic
متصالب	crossed, cross
متصلّب	sclerosed
متصلّبُ الشّرايين	arteriosclerotic
المتصوِّرات	plasmodia
المتصوِّرة	Plasmodium
مُتَصَوِّرَة	plasmodium
مُتَضائِل	diminuendo, waney, wany
متضيّق	stenosed
متطاير	volatile
متطلّبات طعاميّة	food requirements
متطوِّر	evolutive
مُتَطَوِّع	volunteer
متعادل	neutral
متعِب	tiring
مُتَعَدِّد	multiple
متعَدِّد (سابقة)	pleo-, poly-, pluri-
متعَدِّدُ الأشكال	pleomorphic, pleomorphous, polymorphic
متعَدِّدُ الاصطباغ	polychromatophil
متعَدِّدُ الألوان	polychromatic
مُتَعَدِّدُ البُؤَر	multifocal
متعَدِّدُ التَّكافؤ	polyvalent
مُتَعدِّدُ الصِّبغ الصِّبغيّة	polyploid
مُتَعَدِّدُ الفُصوص	multilobar
مُتَعَدِّدُ الفُصَيْصات	multilobular
متعَدِّدُ الكيسات	polycystic
متعَدِّدُ المراكز	polycentric
مُتَعَدِّدُ المَساكِن	multilocular
مُتَعَدِّدُ المَفاصِل	multiarticular
متعَدِّدُ النَّسائل	polyclonal
متعَدِّدُ النَّوى	polynuclear, polynucleated
متعَدِّدُ النَّويّات	polynucleolar
متعرِّج	anfractuous, tortuous
مُتَعَظِّم	ossifying
متعظِّمُ الجلد	osteoermatous
متعقِّد	nodulated
متغاير	heterogeneous
مُتَغايِرُ الزَّيجوت	heterozygotic, heterozygous
مُتَغَذٍّ بالجمادات	lithotroph
متغلّبُ المبهم	vagotonic
متغيِّر	variable, variate
مُتَغَيِّرُ التَّوَتُّر	heterotonic
متغيِّرُ الحرارة	poikilothermic
متفارق	dissociated
مُتَفاصِل	discrete
متفاعلة	reactant
متفرِّع	ramose
متفرِّعُ الخصية	Clonorchis
المتفرِّعات	Ramibacterium
متفسِّخ	putrid
المتفطِّرات	Mycobacteriaceae
المتفطِّرة	Mycobacterium
مُتَفَطِّرَة	mycobacterium [pl. mycobacteria]
متفلّس	scaly
متقابلُ السِّياط	amphitrichous
متقارب	convergent
مُتَقارِن	conjugata TA, conjugate
متقالب	amphibolic
متقبِّل	ceptor, acceptor
متقبِّلٌ عصبي	neuroceptor
متقبِّلٌ كيميائيّ	chemoreceptor
متقبِّلةُ الرّائحة	osmoceptor
المتقدِّرات	mitochondria
مُتَقَدِّرَة	mitochondrion [pl. mitochondria]
متقرِّن	cornivied, horny, keratinous
المتقسِّمة	schizont
مُتَقَطِّع	intermittent
المتقلِّبات	proteeae
المتقلِّبة	Proteus
متقهقر	regressive
متقيِّحُ الدم	pyemic
متّكأ	rest, bed rest
مُتَكَبِّد	hepatized
متكدِّم	ecchymotic
متكرِّرةُ الحمل	multigravida
متكرِّرةُ الولادة	multipara
مُتَكَلِّس	calcified
مُتَكَيِّس	encysted, sacculated
المتكيِّسةُ الرِّئويّة	Pneumocytis
مُتَلازِمَة	syndrome
متلاقٍ	confluent
متلقّ	receiver, recipient
متلهِّف	ardent
متليِّف	fibrotic
متماثلُ الزَّيجوت	homogenic, homozygous
مُتَمادٍ	confertus, confluent
متمارض	malingerer
مُتَمَسِّك	tenacious
متمفصل	articulated
مُتَمِّم	complemented
مُتَمِّمَة	complement
مُتَمِّميّ	complemental
متموِّج	fluctuant, undulant
متن	parenchyma, parenchyme
متناظر	symmetrical
متنافر	incompatible
مُتَنافِرٌ نَسيجيًّا	histoincompatible
متناقض	paradox, paradoxical
متناوب	alternating, alternans
مُتَناوِبُ الأَجْيال	digenetic

المبهم vagus
مبهميّ vagal
مبهميٌّ لسانيٌّ بلعوميّ vagoglossopharyngeal
مبهميٌّ مبهميّ vagovagal
مبهميٌّ ودّيّ vagosympathetic
مبهور dyspneic
المبوّقة buccinator
مبولة urinal
مِبْيان diagram
مبيدُ الأعراس gametocidal, gametocide
مبيدُ الأعشاب herbicide
مُبيدُ الأَميبات amebacidal, amebacide, amebicidal, amebicide, amoebicidal
مُبيدُ الأَنُوفيلات anophelicide
مُبيدُ البَعوض culicicide, culicidal, culicide, mosquiticide, mosquitocidal
مبيدُ الجراثيم bactericide, germicidal, germicide
مبيدُ الجرذان raticide
مبيدُ الحشرات insecticide
مُبيدُ الحَلَم acarotoxic
مبيدُ الدُّود helminthicide, vermicide
مُبيدُ الدِّيدان helminthicide
مبيدُ الذُّباب muscacide
مُبيدُ الذَّوانِب cercaricidal
مُبيدُ الرَّخْوِيّات molluscacide, molluscicidal
مُبيدُ السَّرَطان cancericidal, cancerocidal
مبيدُ الصَّفر ascaricidal, ascaricide
مبيدُ الضَّمّات vibriocidal
مبيدُ الطَّحالب algicide
مبيدُ الطُّفيليّات parasiticide

مُبيدُ الفُطرِيّات fungicidal, fungicide
مبيدُ الفيروسات virucidal, virucide
مبيدُ القمل lousicide, pediculicide
مبيدُ القوارض rodenticide
مُبيدٌ للجَراثيم bactericidal
مبيدُ المتقسّمات schizonticide
مبيدُ المثقبيّات trypanocide
مبيدُ المدوّرات nematocide
مُبيدُ المِكْروبات microbicidal, microbicide
مبيدُ الملاريا malariacidal
مبيدُ المسودات nematocide
مبيدُ المنشقّات schistosomacide
مبيدُ النِّطاف spermaticide, spermatozoicide, spermicidial, spermicide
مبيدُ الهوام pesticide
مُبيدُ اليَرَقات larvicide
مَبِيْض oophoron, ovary, ovarium TA
المبيضّات Monilia, Candida
المبيضَّة البيضاء Candida albicans
مبيضوم، ورمٌ مبيضيّ oophoroma
مبيضيّ ovarian
مبيضيّ (سابقة) ovario-, oophor(o)-
مبيضيُّ المنشأ ovariogenic
مبيل diuretic
متآزر synergetic, synergic
متأثّرٌ بالجنس sex-conditioned, sex-influenced
متأخِّرُ الخصية Opisthorchis
مُتَأَصّل inherent
متألّق fluorescent
متألّمُ المفصل arthralgic
متبدِّلُ التّلوُّن metachromatic
مُتَبَرِّع donor
مَتْبوس، مصاب بالتابس tabetic

مُتَتَابع consecutive
مُتَجانِس homogeneous, homogenous
متجفّد lyophilic
مُتَّجه vector
متجوّل wandering
متّحدُ الحقوين iliadelphus
متّحدُ الرّأسين monocephalus
متّحدُ الصُّلبين vertebrodidymus
متّحدُ القحفين craniopagus
مُتَحَدِّد circumscribed, circumscriptus
متحرّك mobile, motile
متحرّكٌ إراديًّا autokinetic
متحسّسٌ للضَّوء photosensitivity
متحسِّف scaly
متحلّق circinate
متحمِّل tolerant
متحمِّلُ القرّ cryotolerant
متحوِّل transitional, variable, variate
المتحوِّلة Entamoeba
المتحوِّلةُ اليوديَّة iodamoeba
متخوم dyspeptic
متداخل interfering
المتدثِّرات Chlamydiaceae
المتدثِّرة Chlamydia
متدخِّل intercurrent
متدلّ ptosed, ptotic
متدلدل pendulous
متر meter, metre
متراجع regressive
متراكز concentric
مِترالي mitral
مُتَرْتَم tritiated
متردِّد remittent
مترقّ progressive
متروك obsolete

مَبالٌ تَحْتانِيّ hypospadia, hypospadias
مَبالٌ فَوقانِيّ epispadia, epispadias
مُبْتَسَر praecox, precocious, premature, preterm
مبتعد divergent
مبتنیٰ anabolite
مبتور amputee, amputated
مبثِّع scorbutigenic
مبحث (لاحقة) -logy
مبحثُ الأرجيّات allergology
مبحثُ الأسنان odontology
مبحثُ أشكالِ الخلايا cytomorphology
مبحثُ الأعراض semeiology, symptomatology
مَبْحَثُ الأَقْدام podiatry
مبحثُ الأمراضِ الزُّهريَّة venereology
مبحثُ الأمصال serology
مبحثُ الإنزيمات enzymology
مبحثُ البدلاتِ السّنِّيَّة prosthodontia, prosthoeontics
مبحثُ البدليّات prosthetics
مبحثُ البراز coprology
مبحثُ البلَّورات crystallography
مبحثُ تأثيرِ الأدوية pharmacodynamics
مبحثُ تحسينِ النَّسل eugenetics, eugenics, orthogenics
مبحثُ التخدير anesthesiology
مبحثُ التَّشخيصِ الشُّعاعيّ radiodiagnostics
مبحثُ تصويرِ الأسنان radiodontics
مبحثُ الجُذام leprology
مبحثُ جريانِ السَّوائل rheology
مبحثُ الجماجم craniognomy
مبحثُ الجنس sexology
مبحثُ الجهازِ البوليّ urology
مبحثُ الجهازِ اللِّمفيّ lymphology
مبحثُ الجهازِ الهضميّ gastroenterology
مبحثُ الحمّاماتِ العلاجيَّة balaneutics
مبحثُ الحنجرة laryngology
مبحثُ الخلويّاتِ المهبليَّة colpocytology
مبحثُ دواعمِ السِّنّ periodontics
مبحثُ الدّيدان helminthology
مبحثُ الرَّثويّات rheumatology
مبحثُ الرُّضوح traumatology
مبحثُ السُّلّ phthisiology
مبحثُ السَّمع audiology
مبحثُ العضل myology
مبحثُ العظام osteology
مبحثُ الغددِ الصُّمّ endocrinology
مبحثُ الفوقَ - صوتيّات ultrasonics
مبحثُ الفيروسات virology
مبحثُ القذيفيّات ballistics
مبحثُ القياساتِ الحيويّة biometry
مبحثُ الكلىٰ nephrology
مبحثُ المستقيم proctology
مبحثُ المسخيّات teratology
مبحثُ المفاصل syndesmologia TA
مبحثُ المقادير posology
مبحثُ الملاريا malariology
مبحثُ الوبائيّاتِ المصليَّة seroepidemiology
مِبْخار vaporizer
مبخرة vaporarium
مبدأ principle
مبدِّد resolvent
مبدئ starter
مبرد file
مبرزات egesta
مُبرَّق verrucous
مبرقش versicolor
مبرمج primed
مِبْزَل trocar
مِبشار (آلة لقطع شرائح من الجلد) dermatome
مِبْضَع bistoury, scalpel, knife, lancet
مبضع (لاحقة) -tome
مبضعُ الإحليل urethrotome
مِبْضَعُ الجَنين embryotome
مِبْضَعٌ حَرارِيٌّ كَهْرَبِيّ electrotherm
مِبْضَعُ الحَنْجَرَة laryngotome
مبضعُ الحَوَل strabotome
مبضعُ الزُّجاجيَّة vitreotome
مبضعُ السِّيساء rachiotome
مبضعُ الصِّمام valvulotome
مِبْضَعُ العَضَل myotome
مبضعُ العظم osteotome
مبضعُ القرنيَّة keratome, keratotome
مِبْضَعُ القَصَبات bronchotome
مِبْضَعٌ كَهْرَبِيّ electrotome
مِبْضَعُ كيسِ الدَّمْع dacryocystitome
مِبضعُ اللَّوزات tonsillotome
مِبضعُ المدامع lacrimotome
مِبضعُ المهبل vaginotome
مِبضعُ الهَدَبيَّة cyclotome
مِبضعُ الوتر tenotome
مُبطلُ السُّمّ toxicopectic
مُبطلُ الودِّيّ sympatholytic
مبعاد retractor
مُبَعِّد abducens, abducent, abductor
مبعدُ الفكَّين gag
مبقع maculate, spotted
مبكِّر premature, praecox, precocious
مُبَلِّل wetting
مبنِّج anesthetic

ليباز lipase
ليبو مكرون lipomicron
لِيبُوبروتين lipoprotein
ليتيوم lithium
ليزوزيم lysozyme
ليزين lysine
اللِّيشمانيَّة Leishmania
ليغاز ligase
لِيف fiber, fibra TA [pl. fibrae], fibre, strand
لِيفٌ عَصَبِيّ neurofiber, neurofibra TA
لِيفٌ عَضَلِيّ myofiber
ليفانيّ fibroid
ليفوم، ورمٌ ليفي fibroma, fibroid
ليفومٌ (ورمٌ ليفيٌّ) شحميّ lipofibroma
ليفومٌ (ورمٌ ليفيٌّ) عصبيّ fibroneuroma, neurofibroma
ليفومٌ (ورمٌ ليفيٌّ) عظميّ osteofibroma
ليفومٌ (ورمٌ ليفيٌّ) غدُّوميّ adenofibroma
ليفومٌ (ورمٌ ليفيٌّ) غضروفيّ chondrofibroma
ليفومٌ (ورمٌ ليفيٌّ) كيسيّ cystofibroma
ليفومٌ (ورمٌ ليفيٌّ) معظِّم fibro-osteoma
ليفومٌ (ورمٌ ليفيٌّ) وعائيّ angiofibroma
ليفوميّ fibromatous
ليفيّ fibrous
ليفيّ (سابقة) fibro-
ليفيٌّ خلويّ fibrocellular
ليفيٌّ شحميّ fibroadipose
ليفيٌّ قيحيّ fibropurulent
ليفيٌّ سرن fibroclastic
ليفيٌّ مصليّ fibroserous
ليفيٌّ هلليّ fibroareolar
ليفين fibrin
لَيلِيّ nocturnal
ليليّ (سابقة) nycto-
ليليٌّ نهاريّ nyctohemeral
ليمون citron, citrus, lemon
لَيِّن flexile, flexible
لِيْن malacia
لُيَيف fibril, fibrilla [pl. fibrillae]
لييفٌ صغريّ microfibril
لييفٌ عصبيّ neurofibril
لييفاتٌ موتِّرة tonofibrils
لُيَيْفَةٌ عَضَلِيَّة myofibrilla [pl myofibrillae], sarcostyle, myofibril

م

المَآل prognosis
مآلٌ مَصْلِيّ seroprognosis
ماء aqua, water
الماءُ الأكسجينيّ hydrogen peroxide
المأبض poples TA
مأبضي popliteal
مأبون catamite
مَأتَى approach
المأتى الجراحيّ surgical approach
ماخض parturient
مادَّة matter, substance, substantia TA [pl. substantiae]
مادِّيّ material
ماذق diluent
المارنة [طبقة] elastica
مازّ adsorbent
مازر (مختصر) maser
مازوخِيَّة masochism
ماسحة écouvillon, swab
ماسِخ teratogen, teratogenic
مأشوب recombinant
ماصّ absorbent
ماصُّ الإبهام thumb sucker
مَاصِّيَّة absorptivity
الماضغة masseter
مأفون moron
ماكِنَة engine, machine
المأكول ingesta
مالطين mellitin
مالنخوليا melancholy
مَالِيّ financial
مَأمول expectancy
مَأمون safe
مَأمونِيَّة safety
مانح donor, donator
مَانِعُ الاسْتِعْمال contraindication, contraindicant
مَانِعُ التَّخَثُّر anticoagulant, anticoagulative
مَانِعُ الحَمْل anticonceptive, contraceptive
مانِعُ الخُثار antithrombotic
مانعُ العرق anhidrotic
مانيزا magnesia
مَأوًى asylum
مائع liquor [pl. liquores]
مائل oblique, obliquus
مائهُ الرَّأس hydrocephalic
مائهُ الكلية hydronephrotic
مائيّ aqueous, hydrous
مائيٌّ قراريّ hydrostatic
مَبَاءَة (الوحدة الإيكولوجية الأساسية) ecosystem
مُبَاءرة focussing
مُبَادَرَة initiative
مُبادِل exchanger
مباشر direct
مباعد divergent
مَباغ sporangium

Arabic	English
لُطاخة	smear
لَطخة	patch
لَطْخَةٌ مَناعِيَّةٌ	immunoblot
لَطْخِيّ	patchy
لَطعُ الفرج	kraurosis vulvae
لُعاب	saliva
لُعابِيّ	salivary, sialine
لعابيّ (سابقة)	ptyalo-
لُعابِيُّ المَنْشَأ	ptyalogenic
لُعابين	ptyalin
لعوة	areola mammae
لَعوق	lincture, linctus, electuary
لَغَط	bruit
لغطٌ قصبيّ	bronchophony
لُغوب	prostration, overstrain
لِفافَة	fascia TA [pl. fasciae]
لفافيّ	fascial
لَفائِفِيّ	ileac, ileal, ileum TA
اللَّفائفيّ	ileum TA
لفائفيّ (سابقة)	ileo-
لفائفيّ أعوريّ	ileocecal
لفائفيّ سينيّ	ileosigmoid
لفائفيّ قولونيّ	ileocolic, ileocolonic
لَفائِفِيٌّ لَفائِفِيّ	ileoileal
لفّة	roll
لفظيّ	verbal
لفف	bradyarthria, bradylalia
لَقاح	vaccine, vaccinum, vaccin
لَقاحٌ ذاتيّ	autovaccine
لَقاحٌ رباعيّ	tetravaccine
لقاحيّ	vaccinal
لَقَح	inoculum
لقفٌ خلويّ	rhopheocytosis
لُقْمَة	condylus [pl. condyli], condyle
لُقموم، ورمٌ لقميّ	condyloma
لقموميّ	condylomatous
لُقْمِيّ	condylar
لقوح	vaccinable
لَقيحَة	inoculum [pl. inocula]
لُقيمَة [ج: لُقَيْمات]	epicondyle, epicondylus TA [pl. epicondyli]
لكتين	lectin
لَمّ	convergence
لِماس (نقطة تماسٍ جانبي)	ephapse
لِمَّة	tuft
لمدا	lambda
اللَّمس	taction, tactus, touch
لمسيّ	tactile, tactual
لُمعات	lumina
لمعان	luminescence
لُمْعَة	lumen [pl. lumina]
لُمعيّ	luminal
لِمْف	lymph, lympha TA
لمفٌ باطن	endolymph, endolympha TA
لِمْفٌ جَوَّانِيّ	endolymph, endolympha TA
لِمْفٌ مُحيطِيّ	perilympha TA
لِمْفَاني	lymphoid
لمفاويّ	lymphocytic
لِمْفاوِيَّة	lymphocyte
لمفاويّةٌ كبريَّة	macrolymphocyte
لمفوساركومة	lymphosarcoma
لِمْفُومة	lymphoma
لمفومةٌ غدِّية	adenolymphoma
لِمْفُومةٌ مُنْتَشِرَة	lymphomatosis
لمفوميّ	lymphomatous
لمفيّ	lymphatic, lymphoid
لمفيّ (سابقة)	lympho-, lymph-
لَهاة	uvula
لهاتيّ	staphylinus, uvular
لهاتي (سابقة)	staphy-, staphylo-
لهاث	panting
لهب	flame
لَهْث	hyperpnea
لهويّ	staphylinus, uvular
لهويّ (سابقة)	staphy-, staphylo-
اللُّهيَّة	staphylion
اللُّوا	Loa
اللَّوابن	lacteals
لواحق	appendages
اللَّواحم	carnivorous
لِوَاط	homo-sexuality, pederasty
لِوَاطِيّ	homosexual
لوبيلية	lobelia
لَوتنة	luteinization
لُوتُوتْرين	lututrin
لوتين	lutein
لوتينيّ	luteinic
لوح	table
لوحة	table, chart
لوحيُّ الشَّكل	tabular
لوذعيّ	subtile, subtle
لوز	almond
لَوزَة	amygdala, tonsilla TA, tonsil
لوزي	tonsillar
لولبي	spiral
اللَّولبيّات	Treponemataceae
اللَّولبيَّة	Treponema
لؤلؤة	pearl
لُؤمَة	adapter, adaptor
لومن	lumen [pl. lumina]
لون	color
لونيّ	chromatic
لونيّ (سابقة)	chrom-, chromo-, chromato-
اللَّوَى	ileus
لَوَي	torsion
لوية	kink
لُوَيْحَة	plaque
لويحةٌ صفراء	xanthelasma
لويسيت	lewisite
لياز	lyase
لِياقة	aptitude, fitness

لُبّ medulla TA [pl. medullae], pulp, pulpa TA, core, endodontium, pulpa dentis TA
لِبأ colostrum
لبّاد felt
لَبْخَة cataplasm, cataplasma, poultice, pultice
اللِّبْدُ العَصَبيّ neuropil
لِبْدَةُ المُخّ tomentum
لبرة libra, pound
لبرومين lépromine
لبن milk
لَبَنٌ رائِب yogurt
لَبَنٌ زَبادِي yogurt
لبنٌ مكثّف lactein (condensed milk)
لبنيّ lactic
لبنيّ (سابقة) lacto-, galact (o)-
اللّبود Ixodes
لَبودِيّ ixodic
اللّبوديّات Ixodidae
لُبِّيّ pulpal, medulllary
لُبِّيٌّ إنسيّ pulpomesial
لُبِّيٌّ شدقيٌّ محوريّ pulpobuccoaxial
لُبِّيٌّ شفويّ pulpolabial
لُبِّيٌّ طحاليّ lienomedullary
لُبِّيٌّ قاصٍ pulpodistal
لُبِّيٌّ لسانيّ pulpolingual
لُبِّيٌّ محوريّ pulpoaxial
لُبَيدَة feltwork
لتر liter, litre
لَثأ mucilage
لُثاء gingivosis
لِثات gingivae
لِثَة gum, gingiva [pl. gingivae], ula
لثويّ gingival, uletic
لثويّ (سابقة) gingivo-, ule-, ulo-

لثويٌّ شدقيٌّ محوريّ gingivobuccoaxial
لثويٌّ شفوي gingivolabial
لثويٌّ لسانيٌّ محوريّ gingivolinguoaxial
لثويٌّ محوريّ gingivoaxial
لَثَنيّ mucilaginous
لِجام frenulum TA [pl. frenula], frenum [pl. frena]
لِجامُ الشُّفْر navicula
لجز viscid
لَجَف [ج: أَلْجاف] (اللَّجَفُ: الحُفْرَةُ والتَّلْجيفُ: الحَفْرُ) excavatio TA [pl. excavationes], excavation
لَجْلَجة palilalia
لَجنة committee
لجوزة viscidity
لجيم frenulum TA
لَجين ligand
لَجينٌ مُشِعّ radioligand
لحاء bark
لِحاظ canthus
لحاظيّ (سابقة) cantho-
لِحافَة integumentum TA, integument
لحافيّ integumentary
لِحام welding, wildcard
لحظةُ الموت articulo mortis
لَحْظِيّ momentary
اللّحلاح Colchicum
لَحْم flesh
لحمُ البقر beef
لُحْمةُ الغضروف mesochondrium
لُحْمَةٌ مُتَوَسِّطَة mesenchyma, mesenchyme
لَحْميّ (سابقة) sarco-
لُحميٌّ مُتوسِّطيّ mesenchymal
لحنٌ فوقيّ overtone

لِحْيَة barba TA, beard
لُحَيمَة caruncle, caruncula TA [pl. carunculae]
لَخَن smegma
لخنيّ smegmatic
لدائن plastics
لدغةُ الحيَّة snake bite
لدونة plasticity
لَدِين plastic
لَذَع heartburn
لزاجٌ مخاطيّ mucoviscidosis
لزج viscous
لَزْقَة [ج: لَزْقات] emplastrum
لُزْنَة clump
لُزوجَة viscosity
لِسَان glossa, lingua TA, tongue
لِسَانُ المِزْمَار epiglottis TA
لِسَان-مِزْمَارِيّ epiglottic, epiglottidean
لسانيّ glossal, lingual, lingualis
لسانيّ (سابقة) gloss (o)-
لسانيٌّ بلعوميّ glossopharyngeal
لسانيٌّ دانٍ proximolingual
لسانيٌّ سنِّيّ linguodental
لسانيٌّ لاميّ glossohyal
لسانيٌّ لثويّ linguogingival
اللِّسانيَّةُ البلعوميّة (عضلة) glossopharyngeus
اللِّسانيَّةُ الحنكيَّة (عضلة) glossopalatinus
اللِّستريَّة Listeria
لسعة sting
لسعةُ النَّحل bee sting
لُسَين lingula TA [pl. lingulae]
لُسينيّ lingular
لُصاقة label
لَصوق adherence
لَصوقيَّة adhesiveness

لاجنسيَّة	asexuality
لاجَوفيّ	acelomate
لاحَراريّ	athermic
لاحَركيّ	akinetic
لاحَركيَّة	akinesia, akinesis
لاحِسابيَّة	acalculia
لاحَسوس	insensible
لاحَلَقيّ	acyclic
لاحُموضيَّة	anacidity
لاحُمَّويّ	apyretic, apyrexial
لاحُمُوضِيَّة	anacidity
لاحياتيّ	abiotic
لاحَيَوائيّ	anaerobic, anaerobe
لاحَيوائيَّة	anaerobiosis
لاخَطْويّ	abasic, abatic
لاخَطويَّة	abasia
لاخَلَويّ	acellular
لادَوْريّ	aperiodic, acylic
لاذَواب	insoluble
لاذَوقيَّة	aguesia
لاذَؤُوب	insoluble
لارَدُود	irreducible
لارَصوص	inagglutinable
لارَضْحيّ	atraumatic
لازُرَاقيّ	acyanotic
لازورد	azure
لاسُمِّيّ	atoxic
لاشُعُور	unconscions
لاشَلَليّ	aparalytic
لاضغُوط	incompressible
اللاعَرَقيَّة	anhidrosis, anidrosis
لاعُصاريَّة	achylia
لاعُضويّ	inorganic
لاعَطشيَّة	adipsy, adipsia, adipsiam
لاعُقَديّ	aganglionic
لاعَكُوس	irreversible
لاعَيُوش	nonviable
لافاعِل	passive
لاقِرَائِيَّة	alexia
لافَقاريّ	invertebrate
لافقاريّات	Invertebrata
لافَوْعيَّة	avirulence
لاقرائيَّة	alexia
لاكتابيّ	agraphic
لاكِتابيَّة	agraphia
لاكِفاية	incompetence
لاكلوريدريَّة	achlorhydria
لاكَهْرليّ	nonelectrolyte
لالُعابيَّة	asialia
لالَوْنيّ	achromati
لامائيّ	anhydrous
لامُباشِر	indirect
لامبالاة	indifference
لامُتَجَفِّد	lyophobe
لامُتَراكز	eccentric
لامُتَعضِّ	unorganized
لامُتَغَصِّن	adendritic, adendric
لامُتَمفصل	inarticulate (joint)
لامُتناظر	asymmetrical
لامتوافق	incompatible
لامَثقوب	imperforate
لامَثُول	inassimilable
لامُحَبَّبة	agranulocyte
لامُخطَّط	unstriated
لامَرْكَزيّ	acentric
لامَزُوج	immiscible
لامُزيغ	apochromat, apochromatic
لامُسَمّى	anonyma, anonymous
لامُشْبع	unsaturated
لامُفْرز	nonsecretor
لامُقَيِّح	apyetous, apyogenous, apyous
لامِكْروبيّ	amicrobic
لامُؤَدّ	inaticulate (speech)
لامُؤَرِّج	anallergic, anallergenic
لانَبضيَّة	asphygmia
لانُخاعينيّ	amyelinic
لانُطْفيَّة	azoospermia
لانَظْميَّة	arhythmia, dysrhythmia
لانَظْميَّةٌ بَطيئة	bradyarrhythmia
لانَمَطيّ	atypical
لانموذجيّ	atypical
لانَوْعِيّ	aspecific, nonspecific
لاهَوائيّ	anaerobe
لاهَوَائِيَّة	anaerobiosis
لاهيدروكلوريَّة	achlorhydria
لاوُدِّيّ	parasympathetic
لاوعائيّ	avascular
لاوُقُوفيَّة	ananastasia, astasia
لايُجَسّ	impalpable
لايَرقانيّ	anicteric
لا مُباشِر	indirect
لا مُبالاة	apathy, apatite, apathism
لابث	permanent
لابِد	in situ
لاتس	LATS
لاتكس	latex
لاحِقَة	appendage, appendix
لاحِم	carnivore, carnivorous
اللاخَطْويَّة	abasia
لادغ الطَّير	Ornithodorus
لاذع	acrid
لازر	laser
لاسِنَة	Glossina
لاصِق	adhesive
لاطِئ	sessile
لاقِحَة	zygote
لاقطة	captor
لامّ	convergent
لامِسَة	tentacle
لاميّ	hyoid
لاميّ درقيّ	hyothyroid
لاميّ لسانيّ	hyoglossal
لائحة	chart

كَيٌّ كِيمْيائِيّ chemocautery
كُياسٌ زهميٌّ متعدِّد steatocystoma multiplex
كِيان entity
كيتوز ketose
كيتوستيروئيد ketosteroid
كيتون ketone
كيتونيّ (سابقة) keto-
كيتين chitin
كِيْس sac, saccus TA [pl. sacci], bag
كيسُ الثَّلج ice-bag
كيسُ الدَّمْع dacryocystis, dacryocyst, lacrimal sac
كيسٌ لمفيّ lymphocyst
كيسانيّ cystoid
الكيسانيَّة المذنَّبة cysticercoid
كِيْسَة cyst, cystis [pl. cystides]
كيسة (سابقة) cyst-
كيسةُ الأبواغ sporocyst
كيسةٌ أريميَّة blastocyst
كيسةُ التَّوازن statocyst
كيسةُ الخثرة thrombocyst
كيسةٌ زُهميَّة steatoma
كِيْسَةٌ عَضَلِيَّة myocyst
كيسةٌ كاذبة pseudocyst
كيسةٌ كيلوسيَّة chylocyst
كيسةٌ ليفيَّة fibrocyst
كِيْسَةٌ مائِيَّة hydrocyst
كِيْسَةٌ مُذَنَّبَة Cysticercus [pl. cysticerci]
كيسةُ المشوكة echinococcus cyst
كيسوم، ورم كيسيّ cystoma
كيسوم (ورمٌ كيسيٌّ) عظميّ osteocystoma
كيسيّ cystic, saccular
كيسيّ (سابقة) cyst (i)(o)(ido)-
كيسيُّ الشَّكل cystiform, sacciform
كيسيٌّ ليفيّ fibrocystic
كَيفيّ qualitative

كَيفيَّة quality
كِيلة gauge
كيلو (سابقة) (–10^3) kilo-
كَيلوس chyle, chylus
كَيلوسيّ chylous
كَيلوسيُّ الشَّكل chyliform
كَيلوسيَّةُ التَّأمور chylopericardium
كَيلوسيَّةُ الجنبة chylopleura
كَيلوسيَّةُ الصَّدر chylothorax
كَيلوسيَّةُ الصِّفاق chyloperitoneum
كَيلومكرونات chylomicrons
كَموترسين chymotrypsin
كَيموس chyme, chymus
كَيموسيّ chymous
الكيمياء chemistry
الكيمياءُ الإشعاعيَّة radiochemistry
الكيمياءُ الحيويَّة biochemistry
الكيمياءُ الخلويَّة cytochemistry
الكيمياءُ الصُّغريَّة microchemistry
الكيمياءُ الضَّوئيَّة photochemistry
الكيمياءُ العصبيَّة neurochemistry
الكيمياءُ الفراغيَّة stereochemistry
الكيمياءُ الفيزيولوجيَّة physiochemistry
الكيمياءُ الكهربائيَّة electrochemistry
الكيمياءُ المناعيَّة immunochemistry
الكيمياءُ النَّسجيَّة histochemistry
كِيمْيائِيّ chemical
كيميائيّ (سابقة) chemo-
كيميائيٌّ حيويّ chemicobiological
الكينا cinchona
كيناز kinase
كُيَيْس saccule, sacculus TA [pl. sacculi]
كُيَيْسَة microcyst

ل

لَا a-
لاإباضة anovulation
لاإباضيّ anovular
لاابيِضَاضِيّ aleukemic
لااجْتِماعِيّ asocial
لااحْوِلال orthophoria
لاأدائيّ apractic
لاأدائيَّة، تعذُّر الأداء apraxia
لاإرَادِيّ involuntary
لاارْتِخَائِيَّة، تعذُّر الارتخاء achalasia
لااسْتِعمالِيّ achrestic
لاأعراضيّ، بدون أعراض asymptomatic
لاانْتِظام irregularity
لاإنْطاف aspermatogenesis
لاإيغاف anorgasmy
لاإيمَائيَّة amimia
لابُؤرِيّ astigmatic
لابُؤرِيَّة astigmatism, astigmia
لاتآزريَّة asynergy
لاتَحمُّل intolerance
لاتَرَابط incoherence
لاتكوُّن agenesis
لاتَلوُّنيَّة achromasia
لاتَمايز undifferentiation
لاتَناسُب disproportion
لاتَناسق incoordination
لاتَناظُر asymmetry
لاتَناوبيَّةُ الحركات adiadochokinesia
لاتَنَسُّج aplasia
لاتَنَسُّجِيّ aplastic
لاتَوازُن imblance
لاتَوافق incompatibility
لاتَوَاقت asynchronism, asynchrony
لاثَبَاتِيَّة asterixis
لاجُرْثُوميّ abacterial
لاجِمَاعيَّة aparunia
لاجِنْسِيّ asexual

كَلِب rabid
الكَلَب rabies, lyssa, hydrophobia
الكلبسيلّة Klebsiella
كَلْبِيّ canine
كَلَبِيّ lyssic
كِلْس calcarea
كلسميّة، فرطُ كلسِ الدم calcemia
كَلْسَنَة calcination
كِلْسِيّ calcareous, calcarine
كلسيتونين calcitonin
كلسيتونينٌ درقيّ thyrocalcitonin
كلسيوم calcium
كلسيومٌ مُشِعّ radiocalcium
كَلَف melasma, chloasma
كلفين kelvin
كلوة، كلية kidney, ren TA
كلور chlorine
كَلْوَرَة chlorination
كلوروفيل chlorophyl, chlorophyll
كلوريد chloride
كلوريدريّة chlorhydria
كلوريدميّة chloridemia
كلويّ renal
كلويّ (سابقة) nephro (o)-
كلويُّ الشَّكل nephroid
كلويُّ المنشأ nephrogenic, nephrogenous
كلىً renes TA
كُلِّيَّة faculty
كُلْيَة kidney, ren TA
كُلْيَةٌ بدائيّة archinephron
كُلْيَةٌ تالية metanephros
كَليل blunt, dull
كليلُ العين Amblyomma
كليوم nephroma
كليون nephron
كَمّ quantum
كمادة fomentation, pack

كُمَّثْرِيُّ الشَّكل piriform
كُمْنَة amaurosis
كَموش retractile
كُمون latency
كمئيّ fungate
كَمّيّ quantitative
كَمِّيَّة quantity
كناز thesaurosis, thesaurismosis, storage disease
الكنانُ السُّكَّريّ glycocalyx
كَنَب knob
كَنَع athetosis
كنعانيّ athetoid
كنعيّ athetotic
كهراد cyclotron
كَهْرَباء electricity
كَهْرَبائِيّ electric, electrical
كهربائيّ (سابقة) electro-
كَهْرَبَة electrization
كَهْرَبِيّ electric
كَهْرَبِيٌّ إيْجابِيّ electropositive
كَهْرَبِيٌّ راكِد electrostatic
كَهْرَبِيٌّ سَلْبِيّ electronegative
كَهْرَجابِيّ electropositive
كَهْرَساوِيّ iso-electric
كَهْرَسَلْبِيّ electronegative
كَهْرَضَوْئِيّ photoelectric
كَهْرَطيس electromagnet
كَهْرَل [ج: كَهارِل] electrolyte
كَهْرَلٌ مُذَبْذَب ampholyte, zwitterion
الكَهْرَلَة electrolysis
كَهْرَلِيّ eletrolytic
كهرمان amber
كَهْف cave, cavern, caverna TA [pl. cavernae]
كهفٌ قيحيّ vomica
كهفيّ cavernous

كَهْل presenile
كُهولَة presenility
كوارت (ربع غالون) quart
كواشركور kwashiorkor
كوب cup
كوبالامين cobalamin
كوبلت cobalt
كوديين codeine
كَوْر tour
كورار curare, curari
كوراريُّ الفعل curariform
كورتيزول cortisol
كورتيزون cortisone
كورتيكوستيرويد corticosteroid
كَوْرَرَة curarization
كوري curie
كوكا coca
كوكائين cocaine
كوكب aster
الكوكسيلة Coxiella
كولاجينيّ collagenous
كولسترول cholesterol
كولوم coulomb
كُوليرا cholera
كوليسْتيرول cholesterol
كولين choline
كولينستيراز cholinesterase
كولينستيرازٌ كاذبة pseudocholinesterase
كولينيُّ الفِعْل cholinergic
كوم agglomerate
كَونِيّ cosmic
كؤوس calices
كؤيسات caliculi
كُؤَيسَة caliculus TA [pl. caliculi]
الكُوَيْكِبَة asterion TA
كيّ cauterization, cautery, thermocautery

كرسلة carboxylation
كرسيُّ الزَّهرة receptaculum
كرش rumen, paunch
كرع libido
كَرْكَرَة crackle, subcrepitation, crackling
كُرْهُ الأجانب xenophobia
كُرْهُ البشر misanthropia
كُرْهُ النِّساء misogyny
كروانيّ spheroid, spheroidal
الكروانيَّة Coccidioides
كروم chromium
كرومٌ مُشِعّ radiochromium
كروماتوغرافيا chromatography
كروماتين chromatin
كروماتينٌ قَعِد، كروماتينٌ أَسِس basichromatin
كروماتينيّ chromatinic, chromatic
كرويّ spherical, globular
كرويّ (سابقة) sphero-
كرويَّةٌ أسطوانيَّة (عدسة) spherocylinder
كريّاتٌ حمر erythrocytes
كرياتين creatine
كرياتينين creatinine
كريَّة globule, corpuscle, globulus [pl. globuli]
كريَّةٌ إهليلجيَّة elliptocyte, ovalocyte
كُرَيَّةٌ بَكيلَة poikilocyte
كُرَيَّةٌ بَيضاء leukocyte, leucocyte
كريَّةٌ حديديَّة siderocyte
كُرَيَّةٌ حَمْراء erythrocyte
كريَّةٌ حمراءُ سويَّة normocyte, normoerythrocyte
كريَّةٌ حمراءُ كرويَّة spherocyte
كُرَيَّةٌ دَمَوِيَّة hematocyte, hemocyte
كريَّةٌ سَوِيَّةٌ كِبْرِيَّة macronormocyte
كريَّةٌ شائكة acanthocyte

كريَّةٌ شبكيَّة reticulocyte
كريَّةٌ صغريَّة microcyte
كريَّةٌ ضخمة megalocyte
كريَّةٌ كبريَّة macrocyte
كُرَيَّةٌ مُتَغَلِّظَة pyknocyte
كُرَيَّةٌ مُفَرَّضَة crenocyte
كُرَيَّةٌ مِنْجَلِيَّة drepanocyte, sickle cell
كريم cream
كريويّ globular, corpuscular
كُرَيِّيّ globular, corpuscular
كُزاز tetanus
كُزازيّ tetanal, tetanic
كُزازيُّ الشَّكل tetanigorm, tetanoid
كِساءٌ عظميّ involucrum
كسّافة cassava
كستنة chestnut
كَسْر fracture
كَسْر [رياضيّات] fraction
الكَسْرُ الحجميّ volume fraction, PCV
كسرٌ خلعيّ fracture-dislocation
كَسْرٌ متفتّت syntripsis
كَسَس prognathism
كسكارة cascara
كِسْوَة amiculum
كُسْوَةٌ خَزَفِيَّة veneer
كُسوف eclipse
كُسَيْرَةٌ عَضَلِيَّة myodiopter
كشرة risus
كَشْط curettage, curettement
كَشْف finding
كَشَم anaplasia, anaplastia
كشميّ anaplastic
كُظر adrenal, paranephros
كظريّ suprarenal, paraphrenic
كظريّ (سابقة) adren (o)-
كظريُّ المنشأ adrenogenous
كَظْم repression

كَظْمُ الحَرارَة adiathermance, adiathermancy
كُعام gag
كَعْب [ث: كَعْبان، ج: كِعاب] malleolus TA [pl. malleoli]
كُعْبُرَة radius TA
كُعْبُرِيّ radialis TA, radial
كعبريّ (سابقة) radio-
كعبريٌّ إصبعيّ radiodigital
كعبريٌّ راحيّ radiopalmar
كعبريٌّ رسغيّ radiocarpal
كعبريٌّ زنديّ radio-ulnar
كعبريٌّ عَضُديّ radiohumeral
كعبيّ malleolar
كَعْكَة cake
كَفاءَة efficiency
كِفَاف contour
كِفايَة adequacy, efficiency, competence
كُفَّة cuff
كفلاء steatopygous
كفيء blank
كفيت cuvette
الكلُّ أو العدم all or none
كُلاء nephrosis
كلاءٌ بوليٌّ قيحيّ uropyonephrosis
كلاءٌ قيحَ-بوليّ uropyonephrosis
كلاءٌ قيحيّ pyonephrosis
كُلاَّبِيّ hamate, unciform
كلابيَّةُ الذَّنب Onchocerca
كُلاج collagenosis
كُلاجين collagen
كلاجينيّ collegenous
كلازار kala-azar
كُلاس calcinosis
كلام speech
كُلائِيّ nephrotic
كلائيٌّ قيحيّ pyonephrotic

كَبْحُ الفُطْر mycostasis
كَبِد hepar TA, liver
كبدوم (ورمٌ كبديٌّ) صفراويّ cholangiohepatoma
كَبِدِيّ hepatic
كبديّ (سابقة) hepat (o)-
كبديٌّ خلويّ hepatocellular
كبديٌّ طحاليّ hepatolienal
كبديٌّ عدسيّ hepatolenticular
كِبر aging
كبر (سابقة) mega-, megalo-
كبر الكفل steatopygia
كبريّ gross, macroscopic
كِبْرِيّ (سابقة) macro-
كبريَّة منجليَّة drepanocyte, meniscocyte
كبريت sulfur
كَبْسَلَة capsulation
كَبْسولَة capsule
كبن subvolution
كُبَيبات glomeruli [sing.glomerulus]
كُبَيبَة glomerulus [pl. glomeruli]
كبيبيّ glomerular
كَبِيْر macroscopic, macroscopical, gross, magnum
كتابة writing
كتابةٌ مهرولة agitographia
كَتِف omoplata, scapula TA, shoulder-blade
كَتِفِيّ scapular
كتفيٌّ ترقويّ scapuloclavicular
كتفيٌّ صدريّ scapulothoracic
كتفيٌّ عضديّ scapulohumeral
كِتْلَة cake
كُتْلَة mass, massa TA [pl. massae]
كتلةٌ وحشيَّة massa lateralis TA
كتليّ massive
كِتْمان confidentiality

كتن saburral
كتيِّب manual
كُتَيِّبُ الوَصْفات formulary
كتيم impermeable
كَثافَة density
كثرةُ أروماتِ البيضِ والحمر leuko-erythroblastosis
كَثْرَةُ أَرُوْمَاتِ الحُمْر erythroblastosis
كثرةُ الأصابع hyperdactylia, polydactyly
كثرةُ الحمر polycythemia
كثرةُ الحمرِ الكرويَّة microspherocytosis
كثرةُ الحمضات eosinophilia
كثرةُ الخلايا البدينة mastocytosis
كَثْرَةُ الدُّبَيْقِيَّات microgliomatosis, microgliosis
كَثْرَةُ الشَّعْرِ hirsuties, hirsutism
كَثْرَةُ الصُّفَيحات thrombocythemia, thrombocytosis
كَثْرَةُ العَدِلات neutrocytophilia, neutrocytosis, neutrophilia
كَثْرَةُ القَعِدات basophilia
كَثْرَةُ الكُرَيَّاتِ الإهْليلَجِيَّة elliptocytosis, ovalocytosis
كثرةُ الكريّاتِ البيض leukocytosis
كَثْرَةُ الكُرَيَّاتِ الحُمْر erythrocytosis, erythrocythemia, polycythemia
كَثْرَةُ الكُرَيَّاتِ الشَّامِلَة pancytosis
كثرةُ الكريّاتِ الضَّخمة megalocytosis
كثرةُ الكريّاتِ الكبريَّة macrocytosis
كثرةُ اللازورديّات azurophilia
كثرةُ اللِّمفاويّات lymphocythemia, lymphocytosis
كثرةُ متعدِّداتِ الاصطباغ polychromatosis
كثرةُ المحبَّبات granulocytosis

كثرةُ المصوَّريّات plasmacytosis
كَثْرَةُ المُنْسِجات histiocytosis, histocytosis
كثرةُ الوحيدات monocytosis, mononucleosis
كَثْرَةُ اليُورينِيَّات eosinophilia
كثير (سابقة) poly-
كحّال oculist, ophthalmologist
كُحُوْل alcohol
كَحْوَلَة alcoholization
كحولميَّة، وجود الكحول في الدم alcoholemia
كحوليّ alcoholic
كحوليَّة alcoholism
كُدارة sludge
كُداسة aggregate
كَدْمَة [ج: كَدْمات] bruise, ecchymosis [pl. ecchymoses]
كَدْميّ ecchymotic
كرّ الخلع redislocation
كرب stress
كرباميد carbamide
كربامل carbamyl
كربوكسي-هيموغلوبين carboxyhemoglobin
كَرْبُوكْسيل carboxyl
كربوكسيلاز carboxylase
كربون carbon
كربونٌ مُشِعّ radiocarbon
كربونات carbonate
كُرَة ball, sphere, globe, globus TA [pl. globi]
الكُرَةُ الشَّاحِبَة pallidum, pallidus
كرةٌ كلسيَّة calcospherite
كُرْدوس metaphysis [pl. metaphyses TA]
كُرْدوسِيّ metaphysial, metaphyseal
كرز cherry

قيراط carat
القيصريَّة caesarean, cesarean
قيعان fundi TA
القيفال cephalic vein
قيلة (لاحقة) -cele, -coele
قيلةٌ إحليليَّة urethrocele
قيلةٌ بلعوميَّة pharyngocele
قيلةٌ بوقيَّة salpingocele
قيلةٌ بوقيَّةٌ مبيضيَّة salpingo-oophorocele
قيلةٌ بوليَّة urocele
قيلةٌ حالبيَّة ureterocele
قيلةٌ حشويَّة splanchnocele
قيلةٌ حنجريَّة laryngocele
قِيلَةٌ دِماغِيَّة encephalocele
قيلةٌ دمويَّة hamatocele
قيلةٌ دواليَّة varicocele
قيلةٌ رحميَّة metrocele
قيلةٌ رغاميَّة tracheocele
قيلةٌ سحائيَّة meningocele
قيلةٌ سحائيَّةٌ تكهُّفيَّة syringomeningocele
قيلةٌ شحميَّة adipocele
قيلةٌ صفنيَّة scrotocele
قيلةٌ ضمدِ الوتر onkinocele
قيلةٌ قحفيَّة craniocele
قيلةٌ قصبيَّة bronchocele
قيلةٌ قيحيَّة pyocele
قِيلَةٌ كِيسِ الدَّمْعِ dacryocele, dacryocystocele
قيلةٌ كيلوسيَّة chylocele
قيلةٌ لبنيَّة galactocele
قيلةٌ لعابيَّة ptyalocele, sialocele
قيلةٌ لمفيَّة lymphocele
قِيلَةٌ مَبيضِيَّة ovariocele
قيلةٌ مثانيَّة cystocele
قيلةٌ مخاطيَّة mucocele
قِيلَةٌ مَريئِيَّة oesophagocele

قيلةٌ مستقيميَّة rectocele
قيلةٌ مغبنيَّة bubonocele
قيلةٌ مهبليَّة coleocele, colpocele, vaginocele
قيلةٌ مهبليَّةٌ مثانيَّة colpocystocele
قيلةٌ نخاعيَّة myelocele, syringocele
قيلةٌ نخاعيَّةٌ تكهُّفيَّة syringomyelocele
قيلةٌ نخاعيَّةٌ سحائيَّة myelomeningocele
قيلةٌ نطفيَّة spermatocele
قيلةٌ هوائيَّة aerocele, pneumatocele
قَيِّمٌ اجتماعيّ almoner
قيمة value
قينين kinin
قَيُوء emetic, vomit

ك

الكابَّة pronator
كابت suppressor
كابِتُ المَناعَة immunosuppressant, immunosuppressive
كابِحُ الجراثيم bacteriostatic
كابِحُ السَّرَطان cancerostatic, carcinostatic
كابِحُ السِّلّ tuberculostatic
كابِحُ الفُطْرِيَّات fungistatic
كابِحٌ للجَراثيم bacteriostatic
كابوس nightmare, oneirodynia
كاتاراكت cataract, cataracta
كاتالاز catalase
كاتيكولامين catecholamine
كاتيكولامينيّ catecholaminergic
كاتيون cation
كاحِل ankle, astragalus, talus TA, tarsus TA
كاحليّ astragalar, talar
كاحليٌّ (سابقة) talo-
كاذِب false

كاذب (سابقة) pseud (o)-
كارثيّ catastrophic
كارِهُ اللَّون chromphobe
كارِهُ النِّساء misogyn
كاروتانيّ carotenoid
كاروتين carotene
كاروتينميَّة، فرطُ كاروتينِ الدم carotenosis, carotenemia
كازين casein
كَأْس calix [p: calices], calyx
كاسر refractive
كَأْسِيّ caliceal, calicine, vallate
كاشِف reagent
كاظم repressor
كاظِمَة repressor
كافٍ adequate
كافور camphor, camphora
كافيين caffeine
كاكاو cocoa, cacao
كالامين calamine
كالُوري calorie, calory
كالوري صغير microcalorie
كاليدين kallidin
كاليكرين kallicrein
كامن latent, potential
كاهِل adult
كاولين kaolin
كاويّ caustic
كائِنٌ حَيّ organism
كَبّ pronation
كَبٌّ جزئيّ semipronation
كُبَاد hepatosis
كبب glomera
كُبَّة glome, glomus TA [pl. glomera]
كَبْت suppression
كَبْتُ المَناعَة immunosuppression
كبحُ الجراثيم bacteriostasis

قِنّينَة phial, vial
قُنَيوات canaliculi [sing. canaliculus]
قُنَيويّ canalicular
قَهِم، معدوم الشهية anorectic
قَهَم، انعدام الشهية anorexia
قهميّ anorectic
قهوة coffee
قواطع incisors
قواطعيّ incisal
قوب cope, coping
قوباء impetigo
قوباءُ الذَّقن mentagra
قوّة force, vis
قوت diet
قَوس arc, arch, arcus
قوساء arcade
قوسيّ (سابقة) toxo-
قوسيُّ الشَّكل arciform
قوصرة coacervate
قوط drop
قوقعة cochlea
قوقعيّ cochlear
قوقعيٌّ دهليزيّ cochleovestibular
قَوْلَبَة molding, casting
قولون colon
قولونيّ colonic, colic
قولونيٌّ جلديّ colocutaneous
القولونيّات coliform
قُوَنَس acrosome
القويعدة basion
قَويم (سابقة) ortho-
قَويمُ الأصابع orthodactylous
قَيْء emesia, emesis, vomit, vomitus
قيءٌ تنفُّسيّ vomica
قيءُ الحمل emesis gravidarum
قَيْءُ الدَّم hematemesis
قُيَاء vomiting, emesis, vomitus

قُيَاءُ الدَّم hematemesis
قُيَاءُ الدّود helminthemesis
قُيَاءٌ صفراويّ cholemesis
قِياد vinculum
القياس analogy
قياس measure, measurement
قياس (لاحقة) -metry
قياسُ الاستقطاب polarimetry
قياسُ الانكسار refractometry
قِياسُ انْكِساريَّةِ العَين dioptometry
قياسٌ بالمعايرة titrimetry
قياسُ البصر optometry
قياسٌ بُعاديّ telemetry
قياسُ البليروبين bilirubinometry
قياسُ التّأكسج oximetry, oxymetry
قِياسُ التَّنَفُّس spirometry
قياسُ التَّنفُّسِ القصبيّ bronchospirometry
قياسُ التَّوتُّر tonometry
قياسُ التَّوتُّرِ الحجاجيّ orbitonometry
قياسُ توصيلِ العظمِ للصَّوت osseosonometry
قِياسُ الجُحوظ exophthalmometry
قِياسُ الجُرْعات dosimetry
قياسُ الجرم oncometry
قياسُ الجسد somatometry
قياسُ الحجاج orbitometry
قياسُ الحرارة thermometry
قِياسُ الحَوض pelvimetry
قياسُ الذَّبذبة oscillometry
قياسُ الرَّأس cephalometry
قِياسُ الرَّحِم hysterometry
قِياسُ الرُّطوبة hygrometry
قياسُ الزَّمن chronometry
قياسُ السّاحةِ البصريَّة campimetry
قِياسُ السَّاحَةِ البَصَرِيَّةِ المَرْكَزِيَّة campimetry

قياسُ السَّمع acoumetry, audiometry
قِياسُ الضَّغْطِ manometry
قياسُ الضَّوءِ الطَّيفيّ spectrophotometry
قياسٌ ضوئيّ photometry
قياسٌ طيفيّ spectrometry
قياسُ العتمات scotometry
قياسُ العظام osteometry
قياسُ العكر turbidimetry
قياسُ العلاقاتِ الاجتماعيَّة sociometry
قياسُ الغاز gasometry
قياسُ القلويَّة alkalimetry
قِياسُ الكَالوري calorimetry
قِياسُ الكَثافَة densitometry
قياسُ الكدر nephelometry
قياسُ اللُّزوجة viscometry, viscosimetry
قياسُ الماء hydrometry
قِياسُ مجالِ البَصر perimetry
قياسُ المفصل arthrometry
قياسُ النَّفَس spirometry
قياسٌ نَفْسيّ psychometry
قياسُ الهالة halometry
القياساتُ البشريَّة anthropometry
قِياسَاتُ الرَّأس cephalometrics, cephalometry
القياساتُ اللّاسلكيَّة radiotelemetry
قياميّ orthostatic
قَيح pus
قيحميّ pyemic
قيحميَّة، وجودُ القيح في الدم pyemia
قيحيّ purulent
قيحيّ (سابقة) pyo-
قَيحِيُّ المَنْشَأ pyogenous
قَيد retinaculum TA, tenaculum
قَيدُ الوتر mesotendineum TA

قِلَّة (سابقة)	oligo-
قِلَّة (لاحقة)	-penia
قِلَّةُ أروماتِ الحُمْر	erythroblastopenia
قِلَّةُ الإلبان	oligogalactia
قِلَّةُ البول	oliguria
قِلَّةُ البِيْض	leukopenia
قِلَّةُ حَجْمِ الدَّم	oligohemia
قِلَّةُ الحديد	sideropenia
قِلَّةُ الخلايا	hypocellularity
قِلَّةُ الدَّم	oligemia
قِلَّةُ السُّكَّر	glucopenia, glycopenia
قِلَّةُ الصُّفيحات	thrombocytopenia
قِلَّةُ الطَّمث	oligomenorrhea
قِلَّةُ العدلات	neutrocytopenia, neutropenia
قِلَّةُ العطش	oligodipsia
قِلَّةُ الفبرينوجين (في الدَّم)	fibrinopenia, afibrinogenemia, fibrinogenopenia
قِلَّةُ الفسفور	phosphopenia
قِلَّةُ الكالْسيُوم	calcipenia
قِلَّةُ الكريّات	hematocytopenia, panchytopenia
قِلَّةُ الكريّاتِ البيض	leukocytopenia, leukopenia
قِلَّةُ الكُرَيَّاتِ الحُمْر	erythrocytopenia, erythropenia, oligocytosis
قِلَّةُ الكريّاتِ الشّامِلَة	pancytopenia
قِلَّةُ الكلس	calcipenia
قُلَّةُ الكوبالت	cobalt, bomb
قِلَّةُ اللُّعاب	oligoptyalism
قِلَّةُ اللِّمفاويات	lymphocytopenia, lymphopenia
قِلَّةُ المحبَّبات	granulocytopenia, granulopenia
قِلَّةُ النِّطاف	oligospermia
قِلَّةُ النَّوَّاءات (في النِّقْي)	megakaryocytopenia
قِلَّةُ الوَحِيْدَات	monocytopenia
قِلَّةُ اليُوزينِيَّات	eosinopenia
قَلَح [أسنان]	calculus [pl. calculi]
قلحُ الأسنان	dental tartar
قَلَس	regurgitation
قَلع [أسنان]	extraction, avulsion, evulsion, arrachement
قلعُ السِّنّ	odontectomy
قلعُ القزحيَّة	irido-avulsion
قُلْفَة	prepuce, prepution TA
قَلَق	anxietas, anxiety
قَلِق	anxious
قَلْقَلَة (صوت قصير وحاد في أمراض القلب)	click
قَلَم (بنية تشريحية)	calamus
قلمُ الكتابة	calamus scriptorius
قَلَنْسُوَة	calotte, cap
قَلَوانِيّ	alkaloid
قلوص	contractile
قلوصيَّة	contractility
قِلْوِميَّة	alkalemia
قَلْوَنَة	alkalinization, alkalization
قَلَوِيّ	alkali, alkaline
قلويَّة	alkalinity
قلويَّةُ الدم	alkalemia
قلي	lye
القليديّات	Cestoda
قليديَّة	cestode
قليل (سابقة)	oligo-
قليلُ الببتيد	oligopeptide
قَلِيْلُ الخَلايا	hypocellular
قليلُ الدَّم	oligemic
قَلِيْلُ العُصَيَّات	paucibacillary
قليلُ الكلس	calcipenic
قَلِيْلُ المَفاصِل	pauciarticular
قُلَيم	stylus [pl. styli]
قُمال	lousiness, lousy, pediculosis
قِمَّة	apex TA, summit, tip, vertex TA
قِمَّةُ الرَّأس	vertex TA
قمح	wheat
قمحة	grain
القمحدوة	inion TA
قِمْع [ج: أقْماع]	funnel, choana TA, infundibulum TA
قمعُ الأنف	choana
قَمَعَة	midge, Tabanus
قمعيّ	infundibular
القُمَّل	Phthirius, morpio
قَمْل	lice, louse, Pediculus
قَمْلَة [ج: قَمْل]	pediculus, louse [pl. lice]
قمليّ	pedicular
قِمِّيّ	apical, acral
قَناة (تَمُرُّ فيها سَوائِل) [ج: قَنَوات]	canal, canalis TA [pl. canales], duct, ductus TA, channel
قَناةُ الصَّفْراء	choledochus
قناةٌ منويَّة	spermiduct
قناع	mask
قُنَّة [ج: قُنَن]	culmen TA [pl. culmina]
قند، غدة تناسليَّة	gonad
قندلة	candela
قنديّ، بالغدد التناسليَّة	gonadal, gonadial
قَنْدِيْلَة	candle
قنويّ	ductal
قُنِّيّ	cannula, canula
قنيّات	canaliculi
قُنَيَّة	cannula, canaliculus TA [pl. canaliculi], ductile, ductule, ductulus TA [pl. ductuli], canalicule
قُنَيَّةٌ صَفْراوِيَّة	cholangiole

قَطْعُ العظم osteotomy
قَطْعُ العظمِ المفصليّ ostearthrotomy, osteoarthrotomy
قَطْعُ الغدّانيّات adenoidectomy
قَطْعُ الغدّة adenectomy
قَطْعُ الغضروف chondrectomy
قَطْعُ الغضروفِ الحلقيّ cricoidectomy
قَطْعُ غمدِ الوتر tenosynovectomy
قَطْعُ الفروع ramisection
قَطْعُ الفؤاد cardiectomy
قَطْعُ القحف craniectomy
قَطْعُ القرنيّة keratectomy, kerectomy
قَطْعُ القزحيّة iridectomy
قَطْعُ قناةِ الصَّفراء choledochectomy
قَطْعُ القولون colectomy
قَطْعُ القيلةِ الدَّواليّة varicocelectomy
قَطْعُ الكاحل tarsectomy
قَطْعُ الكبد hepatectomy
قَطْعُ الكظر adrenalectomy
قَطْعُ كيسِ الدَّمْع dacryocystectomy
قَطْعُ اللِّسان glossectomy
قَطْعُ اللَّفائفيّ ileectomy
قَطْعُ اللُّقمة condylotomy
قَطْعُ اللَّهاة cionectomy, staphylectomy
قَطْعُ اللَّوزتينِ والغدّانيّات adenotonsillectomy
قَطْعُ المُبْهَم vagotomy
قَطْعُ المثانة cystectomy
قَطْعُ المحفظة capsulectomy
قَطْعُ محفظةِ العدسة phacocystectomy
قَطْعُ المستقيم proctectomy
قَطْعُ المطرقة sphyrotomy
قَطْعُ الملتحمةِ حولَ القرنيّة peritomy
قَطْعُ الملحقات adnexectomy

قَطْعُ النّاتئِ المستعرض transversotomy
قَطْعُ الهدابيّ ciliectomy
قَطْعُ الوتر tenectomy
قَطْعٌ وتريّ tenectomy
قَطْعُ الودّيّ sympathectomy, sympathicectomy
قَطْعُ الوريد phlebectomy
قَطْعُ الوعاء vasosection
قِطْعَة segmentum TA [pl. segmenta], segment
قطعيّ segmental
قُطْن cotton, cotton-wool
القَطَن lion, lumbus TA
قَطَنيّ lumbar
قَطَنيٌّ بطنيّ lumbo-abdominal
قَطَنيٌّ حرقفيّ lumbo-iliac
قَطَنيٌّ ضلعيّ lumbocostal
قَطَنيٌّ ظهريّ lumbodorsal
قَطَنيٌّ عجزيّ lumbosacral
قَطور، قطرةٌ عينيّةٌ collyrium
قَطوع resectable
قُطَيرَة [ج: قُطَيرات] droplet
قطيلة stype, swab
القعب، الكاحل astragalus, talus TA
قعبيّ، الكاحلي astragalar, talar
قعبيّ، كاحلي (سابقة) talo-
قعبيٌّ (كاحليٌّ) زورقيّ astragaloscaphoid, talonavicular, taloscasphoid
قعبيٌّ (كاحليٌّ) ساقيّ talocrural
قعبيٌّ (كاحليٌّ) شظويّ talofibular
قعبيٌّ (كاحليٌّ) ظنبوبيّ astragalotibial, talotibial
قعبيٌّ (كاحليٌّ) عقبيّ astragalocalcanean, talocalcaneal
قَعد (تَلَوُّنٌ بالمُلَوِّنَاتِ القَاعديّة) basophile, basophilic

قَعِدَة basophil
قُعَدَة sedentary
قعديّة basophilia
قَعْر solum TA
قَعَس lordosis
القعساء Retortamonas, lordotic
قعسي lordotic
قعودة basicity
قعيد sedentary
القفا nucha TA
قُفّاز glove
قَفَد equinus, strephopodia
قَفَدٌ فحجيّ equinovarus
قَفْزيّ saltatory
قَفَص cage, cradle
قفويّ nuchal
قُفَيصَة (في الفَيروسات) capsid, capside
قُلاء alkalosis
قلابٌ درقيّ thyrocarditis
قُلاع aphtha
قلاعانيّ aphthoid
قلاعيّ aphthous
قَلْب conversion
قَلْب [ج: قُلوب] coeur, heart, cor TA
قلبٌ منتبذ ectocardia
قَلْبٌ يَمينيّ dexiocardia
قلبيّ cordate, cordial, cardiac
قلبيّ (سابقة) cardio-, card-
قَلْبيُّ الانْتِقاء cardioselective
قلبيٌّ حجابيّ cardiodiaphgragmatic
قَلْبيٌّ رِئَويّ cardiopulmonary
قَلْبيُّ الشَّكْل cordiform
قلبيٌّ كبديّ cardiohepatic
قلبيُّ المنشأ cardiogenic
قلبيٌّ وعائيّ cardiovascular

قصوُّ البصر presbyopia
قُصور (وَظيفِيّ) failure, hypofunction, insufficiency
قُصور (سابقة) hypo-
قُصورُ التَّعضُّل amyoplasia
قُصورُ التّغذية undernutrition
قُصورُ التُّوتَة hypothymism
قُصورُ الدَّرَقِيَّة athyrea, athyreosis, athyria, athyrosis, athyroidation, athyroidism, athyroidosis, hypothyroidism, hypothyrosis, subthyroidism
قُصورُ الدَّرَقِيَّةِ الكاذِب pseudohypothyroidism
قُصورُ الدُّرَيْقات hypoparathyreosis, hypoparathyroidism
قُصورُ الدُّريقيَّة hypoparathyroidism
قُصورُ الدُّرَيقِيَّةِ الكاذِب pseudohypoparathyroidism
قُصورُ الصَّنوبريَّة hypopinealism
قُصورُ الغددِ التناسليةِ hypogonadism, eunuchoidism
قُصورُ الغُدَدِ التَّناسُلِيَّةِ الشَّامِل panhypogonadism
قُصورُ قِشرِ الكُظْر hypocorticism
قُصورُ القلب heart-failure
قُصورُ الكُظْرِ hypoadrenalism
قُصورُ الكظريَّة hypoadrenalism
قُصورُ النُّخَامِيَّة hypopituitarism
قُصورُ النُّخاميَّةِ الشّامل panhypopituitarism
قَصّيّ sternal
قصّيّ (سابقة) sterno-
قصّيٌّ تأموريّ sternopericardial
قصّيٌّ ترقويّ sternoclavicular, sternocleidal
قصّيٌّ ترقويّ خشّائيّ sternocleidomastoid
قصّيٌّ خشّائيّ sternomastoid
قصّيٌّ درقيّ sternothyroid
قصّيٌّ رغاميّ sternotracheal
قصّيٌّ ضلعيّ sternocostal
قصّيٌّ فقاريّ sternovertebral
قصّيٌّ كتفيّ sternoscapular
قصّيٌّ لاميّ sternohyoid
قصيبات bronchioli
قُصَيبَة bronchiolus TA [pl. bronchioli], bronchiole
قصير brevilineal
قصير (سابقة) brachy-, brevi-
قُصَيْعَة scutulum [pl. scutula]
قضمُ الأظفار onychophagy
القضيب penis TA, phallus
قَضيبٌ مُزْدَوِج diphallus, a double penis
قَضيبِيّ penile
قضيبيّ (سابقة) phallo-
قطّ transection
قطار train
قُطارَة (محصول التقطير) distillate
قِطاع sector
قَطّاع جِلْدِيّ dermatome
قُطْب pole, polus TA
قُطبِيّ polar
قُطْر [ج: أقطار] diameter
قَطِران tar
قَطْرَة [ج: قَطَرات] (مقياس حجم) collyrium, gutta [pl. guttae], drop, minim
قَطرةُ الأُذُن eardrop
قَطْرَةٌ عَيْنِيَّةٌ collyrium [pl. collyria]
قَطْع resection, section
قَطْع (لاحقة) -ectomy
قَطْعُ الإحليل urethrectomy
قَطْعُ الأخرم acromionectomy
قَطْعُ الأخمعيَّة scalenotomy
قَطْعُ الأدرة hydrocelectomy
قَطْعُ الأَرْبِطَة desmotomy
قَطْعُ الارتفاق العانيّ symphysiectomy
قَطْعُ الأَسْهَر vasosection
قَطْعُ الأسهرينِ والحويصلتين vasovesiculectomy
قَطْعُ الالتصاق adhesiotomy
قَطْعُ التصاقِ القزحيَّة synechotomy
قَطْعُ الأمعاء enterectomy
قَطْعُ البروستاتة prostatectomy
قَطْعُ البلعوم pharyngectomy
قَطْعُ البنكرياسِ والاثناعشريّ pancreatoduodenectomy
قَطْعٌ بوّابيٌّ معديّ pylorogastrectomy
قَطْعُ البوق tubectomy
قَطْعُ التَّأمور pericardectomy, pericardiectomy
قَطْعُ التَّربيق trabeculectomy
قَطْعُ التَّرْقُوَة clavicotomy
قَطْعُ التَّلْفيف gyrectomy
قَطْعُ الثَّرب omentectomy
قَطْعُ الجذر radictomy, rhizotomy
قَطْعُ الحالب ureterectomy
قَطْعُ الحبل cordectomy
قَطْعُ الحشويّ splanchniectomy
قَطْعُ الحقّ acetabulectomy
قَطْعُ الخشّاء mastoidectomy
قَطْعُ الرِّباط syndesmectomy
قَطْعُ الرَّحمِ بطريق المهبل colpohysterectomy
قَطْعُ السّرر omphalotomy
قَطْعُ السِّنخ alveolectomy
قَطْعُ الصَّفن scrotectomy
قَطْعُ الضِّلع costectomy, costotomy
قَطْعُ العصب neurectomy
قَطْعُ العصبِ الحجابيّ phrenicotomy, phreniectomy

قرنفول clove
قرنويّ corneal
قرنويٌّ صلبويّ corneoseleral
قرنيّ cornual
قرنيّ (سابقة) kerato-
قرنيّ صواريّ cornucommissural
القرنيّة cornea
قرنيّة الجلد corneum
قرون cornua
قرئيّ intermestrual
قرّيّ psychrophilic
قرّيّ (سابقة) cryo-
قريبة utricle, utriculus TA
قريبيّ utricular
قريبيٌّ كُيَيْسيّ utriculosaccular
قريح chancroid
قُرَيصيّ discoid
قُرين concha, nasalis, cornet, corniculum, turbinate
قَزامَة dwarfism, nanism
قزحيّ iridial, iridian, iridic, iritic
قزحيٌّ (سابقة) irido-, irid-
قزحيٌّ حدقيّ iridopupillary
القزحيّة iris TA
قَزَم [ج: أَقْزام] midget, dwarf
قزمانيّ nanoid
قُسَاح priapism
قُسامَة [ج: قَسائِم] metamere
قساوة hardness
قَسَط anchylose, ankylosis
قسط (سابقة) ankylo
قسطٌ فقاريّ spondylosis
قسطيّ ankylotic
قِسْم department, portio TA, division
قَسَم oath
قِسْم (سابقة) mero-
قِسْمَة division

قَسَمَة feature
قسوح priapism
قُسَيْط cassette
قُسَيْم (لاحقة) mere-, mero-
قُسَيْمٌ أروميّ blastomere
قُسَيمٌ حَلَوِيّ cytomere
قُسَيْمٌ صبغيّ chromomere
قُسَيْمٌ صغريّ micromere
قُسَيْمٌ عصبيّ neuromere
قُسَيْمٌ عضليّ sarcomere, myotome
قُسَيْمٌ عظميّ osteomere
قُسَيْمٌ غضروفيّ chondromere
قُسَيْمٌ غلصميّ branchiomere
قُسَيْمٌ مركزيّ centromere
قُسَيْمٌ نطفيّ spermatomere, spermatomerite
قشد skimming
قِشْدَة cream
قَشَر peel
قَشْر scaling
قشر – كظريّ adrenocortical, corticoadrenal
قشرات cortices
قشرانيّ corticoid
قشرانيٌّ سكّريّ glucocorticoid
قشرانيٌّ معدنيّ mineralocorticoid
قِشْرَة [ج: قِشْرات] cortex [pl. corticis]
قِشْرَةُ الرَّأس dandruff
قشريّ cortical
قشريٌّ بصليّ corticobulbar
قشريٌّ جسريّ corticopontine
قشريٌّ سويقيّ corticopeduncular
قشريٌّ صادر corticoefferent
قشريٌّ مخّيّ corticocerebral
قشريٌّ نخاعيّ corticospinal
قشريٌّ وارد corticoafferent
القشريّات Crustacea

قَشَع، بلغم sputum, expectoration
قشعريرة، نافض shivering
قشف chapped
قُشَيْعة morphea
القصّ sternum TA
قصّ العجان episiotomy
قُصّابَة، خيط جراحيّ catgut
قصّابةُ القزّ silkworm-gut
قَصامَة brittleness
قصبات bronchi
قصبة bronchus TA
قَصَبَةٌ صَغيرَة bronchium
قَصَبَةُ النَّفْخ blowpipe
قصبيّ bronchial
قصبيٌّ جنبويّ bronchopleural
قصبيٌّ حويصليّ bronchovesicular
قصبيٌّ رغاميّ bronchotracheal
قصبيٌّ رئويّ bronchopulmonary
قصبيٌّ سنخيّ bronchoalveolar
قصبيٌّ مريئيّ bronchoesophageal
قصبيُّ المنشأ bronchiogenic, bronchogenic
قصد intention
القصدُ الأوّل first intention
القصدُ الثّالث third intention
القصدُ الثّاني second intention
قصدير tin
قِصَر (سابقة) brachy-, brevi-
قِصَرُ الأصابع brachydactyly
قِصَرُ البَصَر brachymetropia
قِصَرُ الرَّأس brachycephalia
قِصَرُ العنق brevicollis
قِصَرُ الفكّ brachygnathia
قِصَرُ المريء brachyesophagus
قصريّة bedpan
قَصْف bombardment
قَصِف brittle
قَصِم brittle

قَبْلَ العقدة preganglionic
قَبْلَ الموت ante mortem
قَبْلَ الوضع ante partum
قبلَ الولادة antenatal, prenatal
قَبْو [ج: أَقْبِيَة] fornix TA [pl. fornices], vault
قَبْوُ المُخ psalis
قبيباتٌ قولونيَّة haustra coli TA
قُبَيبَة [ج: قُبَيبات] (بنية تشريحية بشكل الكوب المقلوب) cupula [pl. cupulae], cupule, haustrum TA [pl. haustra]
قبيعة guinea pig
قُبَيْلَ الانبساط prediastolic
قُبَيْلَ الانقباض presystolic
قبيلة tribe
قتاد Astragalus
قَتْلُ الإنسان homicide
قَتْلُ المَرْحَمَة (تيسير الموت في الأمراض التي لا يرجى شفاؤها) euthanasia, mercy killing
قَتْلُ الوليد infanticide
قِثْطار [ج: قَثاطير] catheter
قَثْطَرَة catheterization
قَحْط drought
قِحْف cranium TA, skull
قِحفُ الجنينِ المتعظِّم osteocranium
قِحفٌ غضروفيّ chondrocranium
قِحفٌ حَشَوِيّ viscerocranium
قِحْفِيّ cranial, cranialis TA
قِحفيّ (سابقة) cranio-
قِحفيٌّ أخرميّ cranioacromial
قِحفيٌّ أذنيّ cranioaural
قِحفيٌّ بلعوميّ craniopharyngeal
قِحفيٌّ فمويّ craniobuccal
قِحفيٌّ مخّيّ craniocerebral
قِحفيٌّ وجهيّ craniofacial
قَدّ size
قداد hamster
قدْح needling
قُدْرَة potency, power
قدرةُ الغزو invasiveness
قدرةُ الميز resolving power
قَدَع presbyopia
قَدَم [ج: أَقْدام] foot [pl. feet], pes TA, podium
قَدَم (سابقة) ped-, podo-
قَدَم رحّاء flatfoot, tarsoptosis
قَدَمٌ صُفاحِيَّة [ج: أَقْدَامٌ صُفَاحِيَّة] lamellipodium [pl. lamellipodia]
قدميّ pedal
قدميّ (سابقة) pedo-
قَدُوم [أسنان] hoe
قديح cupula
قديم (سابقة) paleo-
قَذَال occiput TA
قذاليّ occipital
قذاليٌّ جبهيّ occipitofrontal
قذاليٌّ جداريّ occipitoparietal
قذاليٌّ خشّائيّ occipitomastoid
قذاليٌّ الدِّماغ (مسخ) iniencephalus
قذاليٌّ ذقنيّ occipitomental
قذاليٌّ رقبيّ occipitocervical
قذاليٌّ صدغيّ occipitotemporal
قذاليٌّ فهقيّ occipito-altoid
قذاليٌّ قاعديّ occipitobasilar
قذاليٌّ محوريّ occipito-axoid
قذاليٌّ مهاديّ occipitothalamic
قذاليٌّ هاميّ occipitobregmatic
قذاليٌّ وجهيّ occipitofacial
القذاليَّة occipitalis
تذاقفي ballistic
القذذ chigger
قَذْف emission, ejection
قراءةُ الشِّفاه lip reading
قراب theca TA
قراتين keratin
قِراتينيّ keratinous
القراد tick
القرادُ الزُّجاجيُّ العين Hyalomma
قُرَاع favus
قراقر borborygmi
قُرْب (سابقة) para-
قُرْبَى consanguinity
القربيَّة Balantidium
قَرْح chancre
قَرْحَة ulcer, sore, ulcus
قرحةٌ آكلة phagedena
قرحةٌ خبيثة ulcerocancer
قَرْحَةٌ سَرَطانِيَّة cancer-ulcer, ulcerocancer
قَرْحَةُ الفِراش bedsore
قرحيّ ulcerous
قُرْص [ج: أقراص] (مضغوطة) disc, disk, discus TA [pl. disci], tablet
قُرْصاويّ discoid
قرصيّ (سابقة) disc (o)-, disk (o)-
قرطم safflower (carthamus)
قَرْع percussion
قرعة favus
قِرْفَة (نبات من الفصيلة الغارية) cinnamon
قرقرة borborygmus
قرقعة crackle
قِرْمِز carmine, scarlet
قرمزٌ أحمر scharlach R
القرمزة cochineal, kermes
قرمزيّ scarlet, scarlatinal
قرمزيُّ الشَّكل scarlatiniform, scarlatinoid
قَرْن [ج: قُرون] cornu [pl. cornua], horn, corn
قرنُ الاستشعار antenna
قرناوي keratoid

فوكسين fuchsin, magenta
فُوْل Vicia faba
فُوْلُ الصُّويا soya, soybean, sojabean
فولات folate
فولَة bean
فولط volt
فولطاج voltage
فولطاجٌ فائق supervoltage
فولطيَّة voltage
فولطيَّةٌ فائقة supervoltage
فومارات fumarate
فوهات ostia TA
فُوْهَة ostium TA, orifice, orificium, os TA
فوهيّ ostial
فِئَة category
في باطِنِ الرَّحم endo-uterine
في البيضة ino ovo
في الحيّ in vivo
في الرَّحم in utero
في الزُّجاج in vitro
في موضعِهِ in situ
فيتامين vitamin
فيتامينيُّ المنشأ vitaminogenic
فَيْرُوْس، حمة virus
فَيْرُوْسٌ قَهْقَرِيّ retrovirus
فيروسات viruses
الفيزياء physics
الفيزياءُ الحيويَّة biophysics
فيزيائيّ physical
فيزيولوجيّ physiological, physiologic
الفيزيولوجيا physiology
الفيزيولوجيا الخلويَّة cytophysiology
الفيزيولوجيا العصبيَّة neurophysiology
الفيزيولوجيا المرضيَّة pathophysiology, physiopathology

فيض afflux
فَيَضان flood
فِيْمَة phyma
فيمةُ الأنف rhinophyma
فيمةٌ عظميَّة osteophyma
الفيُونيلَّة Veillonella

ق

قابض astringent, styptic
قابلُ الإيحاء suggestible
قَابِلٌ للبَلْع deglutible
قابلٌ للتَّداعي associable
قابلٌ للثَّني flexible, flexile
قَابِلٌ للجِراحَة operable
قَابِلٌ للحَقْنِ injectable
قابلٌ للصهر fusible
قابلٌ للعمليَّة operable
قَابِلَة accoucheuse, midwife
قابليَّةُ الإيحاء suggestibility
قابليَّةُ الإيحاءِ الذَّاتيّ autosuggestibility
قَابِلِيَّةُ التَّعَب fatigability
قَابِلِيَّةُ التَّمَدُّد distensibility
قَابِلِيَّةُ التَّنْسِيْل clonality
قَابِلِيَّةُ الجراحَة operability
قَابِلِيَّةُ السَّحْب ductility
قاتل fatal
قاتلُ الإنسان homicide
قاتم (سابقة) phao-
قاذورات sewage
قار bitumen, pitch
القاربيّ scaphoid
قاربيّ (سابقة) scapho-
قارت omnivorous
قارِحَة cancrum, canker
القارمةُ الجَرَبيَّة Sarcoptes scabiei
قارورَة bottle
قاسٍ (قاسي) hard, tense

قاصٍ (قاصي) distal, distalis TA
قاصر (في الطِّبِّ الشَّرعيّ) minor
قاصرُ الدَّرقيَّة hypothyroid
قاضي التَّحقيق coroner
قاطع incisive
قاطِعَة (نسبة للأسنان القاطعة) [ج: قَواطِع] incisive, incisor
قاع [ج: قيعان] fundus [pl. fundi], bas-fond
قاعُ العين eyeground
قاعَة ward
قاعِدَة base, basis TA
قاعدةُ الوتديّ basisphenoid
قاعديّ basal, basilar, basialis TA
قالَب conformer, die, mould, mold, cast
قالَبُ الصَّبِّ matrix [pl. matrices]
قالس regurgitant
قامة stature
قانون canon, law
قائِسُ الوَجْه faceometer
قائِفَة tracer
قِبالَة midwifery
قبَّة calvaria, dome
قَبْض astriction, grasping
قَبْضَة [ج: قَبْضات] manubrium TA [pl. manubria], grip
قَبْط uptake
قَبَل esotropia
قَبْل (سابقة) pro-, pre-, prae-, ante-
قَبْلَ الاختلاج preconvulsive
قَبْلَ الإياس premenopausal
قَبْلَ الجبهيّ prefrontal
قَبْلَ الجراحة pre-operative
قَبْلَ السَّريريّ preclinical
قَبْلَ الشُّعيرات precapillary
قَبْلَ الطِّبِّيّ premedical
قَبْلَ الطَّفح preeruptive

Arabic	English
فلذةٌ وعائيّة	angiotome
فلزّ	metal
فلزّانيّ	metalloid
فلزّيّ	metallic
فلس	scale
فَلْع	crack, crevice
فلعة	slit
فَلْعِيّ	crevicular
فلغمون	phlegmon
فلغمونٌ غدّيّ	adenophlegmon
فلغمونيّ	phlegmonous
فِلْقَة	cotyledon
الفَلْكَة، لسانُ المزمار	epiglottis TA
فَلْكِوِيّ، لسانُ مزماريّ	epiglottic
فِلْم	film
فلور	fluorine
فلْوَرَة	fluoridation, fluoridization
فلوريد	fluoride
الفليّة	pennyroyal
فُلَيْفلَة	capsicum
فُلَيْم	microfilm
فَم	bouche, mouth, os TA
فمتو (سابقة) (= 10^{-15})	femto-
فمويّ	oral, buccal, oris
فمويّ (سابقة)	oro-, stomato-
فمويٌّ أنفيّ	oronasal
فمويٌّ فكّيٌّ علويّ	oromaxillary
فمويّ لسانيّ	orolingual
فنُّ المداواة	therapeutics
فَند	hebephrenia
فنكة	Vinca
فنول	phenol
فنيل	phenyl
فنيل ألانين	phenylalanine
الفهقة	atlas
فهقيّ	atlantal
فهقيٌّ خشّائيّ	atlantomastoid
فهقيٌّ فائقيّ	atlantoodontoid
فهقيٌّ قذاليّ	atloido-occipital
فهقيٌّ محوريّ	atlantoaxial, atloaxoid
فَهْم	apprehension
فُؤاد	cardia
فُؤادِيّ	cardiac
فؤاديّ (سابقة)	cardio-
فؤاديٌّ بوّابيّ	cardiopyloric
فَوّار	effervescent
فُواق	hiccough, hiccup, singulation
فُوال	fabism, favism
فَوْت	interdigit
فوتُ المجهر	ultramicroscopic
فوتون	photon
فَوْتِيّ	interdigital
فَوَران	effervescence
فوريّ	immediate
فوعة	virulence
فوف	albugo
فوق (سابقة)	supra-, super-, epi-, ultra-
فوق – بنفسجيّ	ultraviolet
فوق – صوت	ultrasound
فوق – صوتيّ	ultrasonic
فوقَ الإبط	supra-axillary
فوقَ الأخرم	supra-acromial, superacromial
فوقَ الأذن	supra-auricular
فوقَ الأربيّة	supra-inguinal
فوقَ الأنف	supranasal
فوقَ البَكَرة	supratrochlear
فوقَ البنفسجيّة	ultraviolet
فَوقَ التَّرْقُوَة	supraclavicular, supraclavicularis TA
فوقَ الثّدي	supramammary
فَوقَ الجافِيَة	epidural
فوقَ الجسر	suprapontine
فوقَ الحاجز	supraseptal
فوقَ الحجاب	supradiaphragmatic
فوقَ الحجاج	supraorbital
فوقَ الحُقّ	supracotyloid
فوقَ الحقّة	supraglenoid
فوقَ الحوض	suprapelvic
فوقَ الخشّاء	supramastoid
فوقَ الذّقن	supramental
فوقَ الرَّضفة	suprapatellar
فوقَ الرِّكاب	suprastapedial
فوقَ السُّرَّة	supra umbilical
فوقَ السَّرج	suprasellar
فوقَ الشَّرج	supra-anal
فوقَ الشَّوكة	supraspinal
فوقَ الصُّلبة	suprascleral
فوقَ الصِّماخ	suprameatal
فوقَ الصَّوت	supersonic
فوقَ الضِّلع	supracostal
فوقَ الظُّفر	eponychium TA
فوقَ العانة	suprapubic
فوقَ عتبةِ الإدراك	supraliminal
فوقَ الفكّ السُّفليّ	supramandibular
فوقَ القذال	supraoccipital
فوقَ القصّ	episternal, suprasternal
فوقَ الكبد	suprahepatic
فوقَ الكتف	suprascapular
فوقَ الكعب	supramalleolar
فوقَ الكلوة	suprarenal
فوقَ اللاميّ	suprahyoid
فوقَ اللُّقمة	supracondylar
فوقَ اللُّقيمة	supra-epicondylar
فوقَ اللَّوزة	supratonsillar
فوقَ المبيض	epoophoron TA
فوقَ المركز	supercentral
فوقَ المزمار	supraglottic
فوقَ المشيميّة	suprachoroid
فوقَ النَّواة	supranuclear
فَوقانيُّ المَبال	epispadiac, epispadius

فغرُ البوّاب pylorostomy
فغرُ البوق salpingostomy
فغرُ الحالب urterostomy
فغرُ الحنجرة laryngostomy
فغرُ الحويضة pyelostomy
فغرُ الرُّغامى tracheostomy
فغرُ الزّائدة appendicostomy
فغرُ السِّيني sigmoidostomy
فغرُ الصّائم jejunostomy
فغرُ الصَّدر thoracostomy
فغرُ العجان perineostomy
فغرُ الغار antrostomy
فَغْرُ القَصَبات bronchostomy
فغرُ القِمَّة apicostomy
فغرُ قناة الصَّفراء choledochostomy
فغرُ القناةِ الكبديَّة hepaticostomy
فغرُ القولون colostomy
فغرُ القولونِ المستعرض transverscolostomy
فغرُ الكلوة، فَغْرُ الكُلْيَة nephrostomy
فغرُ اللّفائفي ileostomy
فغرُ المبيض oophorostomy, ovariostomy
فغرُ المثانة cystostomy, vesicostomy
فغرُ المرارة cholecystostomy
فغرُ المريء esophagostomy
فغرُ المستقيم rectostomy
فغرُ المعدة gastrostomy
فغرُ المفصل arthrostomy
فغرُ الوتديّ sphenoidostomy
فغرُ الوريد cutdown, venostomy
فغرُ الوعاءِ الصَّفراوي cholangiostomy
فغرُ الوعاءِ اللِّمفيّ lymphaticostomy
فغرة stoma
فغرةٌ معدية gastrostoma
فغريّ stomal
فُقار spondylosis
فَقَارَة vertebra

فَقَاريّ vertebral, vertebrate, spondylous
فقاريّ (سابقة) vertebro-, spondyl (o)-
الفقاريّات vertebrata
فُقَاع pemphigus
فقاعانيّ pemphigoid
فُقَّاعَة bubble, bulla [pl: bullae]
فُقَّاعيّ bullous
فقد (سابقة) a-
فقدُ الإحساسِ بالضَّوء aphotesthesia
فقدُ الإرادة aboulia, abulia, apragmatism
فقدُ البروتينِ الشَّحميِّ بيتا منَ الدَّم abetalipoproteinemia
فقدُ التَّسمية anomia
فقدُ التَّمعُّج aperistalsis
فقدُ حسِّ الحرارة thermanalgesia, thermaneshtesia, thermo-an-algesia
فقدُ حسِّ الحركة akinesthesia
فَقْدُ حَمْضِ المَعِدَة achlorhydria
فقدُ الحموضة inacidity
فقدُ الذّاكرة amnesia
فَقْدُ الشَّهيَّة anorexia
فقدُ الصَّوت aphonia
فَقْدُ العَطَش adipsiam, adipsy
فقدُ غاما غلوبلينِ الدَّم agammaglobulinemia
فَقْدُ فِيْبرِينُوجينِ الدَّم afibrinogenemia
فَقْدُ الكالْسيُومِ calciprivia
فقدُ الكلس calciprivia
فقدُ المنعكسات areflexia
فقدُ النِّطاف azoospermia
فقدُ الوعي unconsciousness
فَقْرُ الدَّم anaemia, anemia
فَقْرُ الدَّمِ المِنْجَليّ drepanocytemia, drepanocytosis

فقرات vertebrae
فِقْرَة vertebra TA, spondylus
فَقْرَميّ، بفقر الدم anemic
فِقْريٌّ spondylous, vertebral
فِقْريّ (سابقة) spondyl-, spondylo-, vertebro-
فِقْريٌّ حرقفيّ vertebro-iliac
فِقْريٌّ ضلعيّ vertebrocostal
فِقْريٌّ عجزيّ vertebrosacral
فِقْريٌّ غضروفيّ vertebrochondral
فَقَم prognathism
فقميَّةُ الأطراف phocomelia
فقيرُ الدَّم anemic, bloodless
فَكّ jaw
فكُّ الارتفاق symphysiolysis
فَكُّ الالْتِصاقاتِ adhesiolysis
فَكُّ الرّواميز decoding
فكٌّ سفليّ mandible, mandibula TA
فكٌّ علويّ maxilla TA
فكُّ المفصل arthroclasia
الفكر intellect, thinking
فكرة idea
فَكَك sublaxation
فَكَكُ المفصل arthrochalasis
فكّيّ (سابقة) ganth (o)-
فكّيٌّ سفليّ mandibular
فكّيٌّ علويّ maxillary
فكّيٌّ علويٌّ بلعوميّ maxillopharyngeal
فكّيٌّ علويٌّ حنكيّ maxillopalatine
فكّيٌّ علويٌّ سنّيّ maxillodental
فكّيٌّ علويٌّ شفويّ maxillobalial
فكّيٌّ علويٌّ فكّيٌّ سفليّ maxillomandibular
فكّيٌّ علويٌّ وجنيّ maxillojugal
فكّيٌّ علويٌّ وجهيّ maxillofacial
فَلْح cleft

فَرِيد azygous
فريع ramulus
فَرِيق team
فَرِيك friable
فزع terror
فسحة gap
فسرلة phosphorolysis
فسفات phosphate
فسفاتاز phosphatase
فسفاتيد phosphatide
فسفرة phosphorylation
الفسفس Triatoma
فسفور phosphorus
فسفورٌ مُشِعّ radiophosphorus
فسفوريلاز phosphorylase
فَشّ exsufflation
فَشُّ التَّوَرُّم detumescence
فَشَل failure, incompetence
فَشِل incompetent
فَصّ lobe, lobus TA [pl. lobi]
فَصّاد phlebotomist
فِصادَة apheresis
فصادةُ البلازما plasmapheresis
فِصادَة الصُفَيحات thrombapheresis
فِصادَةُ الكُرَيَّاتِ الحُمْر erythrocytapheresis, erythropheresis
فُصال arthrosis
فصالٌ عظميّ ostarthritis, osteoarthrosis, ostearthritis, osteoarthritis
فصالٌ قيحيّ pyoarthrosis
فُصَام schizophrenia
فصاماني schizoid
فصاميّ schizophrenic
فَصْد venesection, phlebotomy, venisection, venotomy
فَصْع enucleation
فَصْل dissepiment, separation, term
الفصلُ بالملح salting-out
فَصْلُ المُخّ decerebration
فصلة article
فَصّيّ lobar
فُصَيص lobule, lobulus TA [pl. lobuli]
فصيصات lobuli
فُصَيْصيّ lobular
فَصِيلة family
فُصَيْلَة subfamily
فضاء space
فضائيّ spatial
فِضَّة silver, argentum
فَضَلات waste
فضوة gap
فُطار mycosis
فطارٌ أذنيّ otomycosis
فطارٌ أشنيّ phycomhycosis
فطارٌ برعميّ blastomycosis
فُطارٌ بَشْرَوِيّ epidermomycosis
فطارٌ بلعوميّ pharyngomycosis
فطارٌ شعريّ trichomycosis
فطارٌ ظفريّ onychomycosis
فطارٌ عنقوديّ botryomycosis
فطارٌ قصبيّ bronchomycosis
فطارٌ كروانيّ coccidioidomycosis
فطارٌ لوزيّ tonsillomycosis
فطارٌ مادوريّ maduromycosis
فطارٌ مهبليّ vaginomycosis
فطارٌ نظيرُ الكروانيّ paracoccidioidomycosis
فُطاريّ mycotic
فِطَام ablactation, weaning
فَطَحُ الرَّأس chemocephalia
فُطْر fungus [pl. fungi], mushroom, mycete
فطرٌ برعميّ blastomycete
فطرانيّ fungoid
فطرة instinct
فطروم، ورمٌ فطري mycetoma
فُطْرِيّ fungal, mycotic
فطريّ (سابقة) myco-, myc-, mycet-
فطريُّ الشَّكل fungiform
الفطريَّةُ السُّكَّريَّة Saccharomyces
فطور Fungii
الفطورُ الأشنيَّة Phycomycetes
الفطورُ البشرويَّة Epidermophyton
الفطورُ الحقيقيَّة Eumycetes
الفطورُ الخوطيَّة Hyphomycetes
الفطورُ الدِّعاميَّة Basidiomycetes
الفطورُ الزِّقِّيَّة Ascomycetes
الفطورُ الشَّعريَّة Trichophyton
الفطورُ القُدَيْريَّة Chytridiomycetes
فَطِيسَة carcass
فطيم weanling
فعّال active, operative, effective
فعّالٌ بالسَّطح surfactant
فعّالٌ شعاعيًّا radioactive
فعّالٌ في الأوعية vasoactive
فعّالٌ في القلب cardioactive
فَعّاليَّة effectiveness, efficiency
فِعْل act, action, effect
فعلٌ زلليّ acting out
فَغْر ostomy
فغر (لاحقة) -stomy
فغرُ الاثناعشريّ duodenostomy
فغرُ الإحليل urethrostomy
فغرُ الأسهر vasostomy
فغرُ الأعور cecostomy, typhlostomy
فغرُ الأمعاء enterostomy
فغرُ البطين (الثالث) ventriculostomy
فغرُ البلعوم pharyngostomy

فرطُ التَّمديد hyperextension
فَرْطُ التَّمعُّج hyperperistalsis
فَرْطُ التَّملُّط cementosis, hypercementosis
فَرْطُ التَّمْنيع hyperimmunization
فرطُ التَّميُّه overhydration
فَرْطُ التَّنسُّج hyperplasia
فرطُ التَّهوية hyperventilation, overventilation
فَرْطُ التُّوتَة hyperthymia, hyperthymism
فرطُ التَّوتُّر hypertonia
فرطُ التَّوتُّرِ الشِّقِّيّ hemitonia, hemihypertonia
فَرْطُ التَّوَتُّريَّة hypertonicity, hypertonus
فرطُ التيروزين tyrosinosis
فرطُ تيروزينِ الدم tyrosinemia
فَرْطُ ثُلاثيِّ غليسيريدِ الدَّم hypertriglyceridemia
فَرْطُ ثُنائيِّ أُكسيدِ الكَرْبونِ في الدَّم hypercapnia, hypercarbia
فرطُ الثَّني hyperflexion
فرطُ الحرارة hyperpyresxia, heperthermia
فرطُ الحراك hyperkinesia
فرطُ الحسّ hyperesthesia
فرطُ حسِّ الحرارة thermhyperesthesia, thermohyperesthesia
فَرْطُ حَمْضِ اللاكتيكِ بالدَّم hyperlactacidemia
فَرْطُ حَمْضِ يوريكِ الدَّم hyperuricacidemia, hyperuricemia
فرطُ الحموضة hyperacidity
فَرْطُ الخَلَويَّة hypercellularity
فَرْطُ دَرِّ اللَّبَن hyperlactation
فَرْطُ الدَّرَقيَّة hyperthyroidism, hyperthyroidosis
فَرْطُ الدُّرَيْقات hyperparathyroidism
فرطُ الدُّريقيَّة hyperparathyroidism
فرطُ دسمِ الدَّم hyperlipemia
فَرْطُ السُّخُونَة hyperpyrexia
فَرْطُ سُكَّرِ الدَّم hyperglycemia, hyperglycosemia
فرطُ شحمِ الدَّم lipemia, hyperlipemia
فَرْطُ شَحْميَّاتِ الدَّم hyperlipemia, hyperlipidemia, hyperlipoidemia, hyperliposis, lipidemia
فرطُ صفراءِ الدم cholemia
فَرْطُ الصَّنَوبَريَّة hyperpinealism
فَرْطُ صوديُوم الدَّم natraemia, natremia, hypernatremia
فَرْطُ الصِّبغَةِ الصِّبْغيَّة hyperdiploidy, hyperploidy
فرطُ الضَّغط hyperpiesia, hyperpiesis
فرطُ ضغطِ الدَّم hypertension
فرطُ الطِّحاليَّة dyssplenism, hypersplenism
فَرْطُ العاطِفيَّة hyperaffectivity
فرطُ غاما غلوبلينِ الدَّم hypergammaglobulinemia
فَرْطُ الغلوبولينِ المَناعِيِّ في الدَّم hyperimmunoglobulinemia
فرطُ الغليسين في الدم hyperglycinemia
فرطُ فبرينوجينِ الدَّم fibrinogenemia
فرطُ الفيتامين hypervitaminosis
فرطُ القياس hypermetria
فرطُ كاروتينِ الدم carotenemia
فَرْطُ كالسيومِ البَول hypercalcinuria
فَرْطُ كالسيومِ الدَّم hypercalcinemia
فرطُ كحولِ الدم alcoholemia
فرطُ الكربمَة hypercapnia
فَرْطُ كَرْبُوكْسِي هيمُوغلُوبين الدَّم carboxyhemoglobinemia
فرطُ الكظريَّة hyperadrenalism
فرطُ الكلسميَّة hypercalcemia
فَرْطُ كلوريدِ الدَّم hyperchloremia
فَرْطُ كورتيزول الدَّم hypercortisolism
فرطُ كولسترول الدم hypercholesterolemia
فَرْطُ كيتونِ الجِسْم ketosis
فَرْطُ اللُّزوجَة hyperviscosity
فَرْطُ المَناعَة hyperimmunity
فَرْطُ المُنْعَكَسات hyperreflexia
فَرْطُ النُّخاميَّة hyperpituitarism
فرطُ النُّخاميَّة hyperpituitarism
فرطُ النَّشاط hyperactivity
فَرْطُ نَشَاطِ الطِّحال hypersplenism
فرطُ نشاطِ الغددِ التناسلية hypergonadism
فرطُ النَّكفيَّة hyperparotidism
فَرْطُ الهَيُوجيَّة hyperirritability
فرطُ الوزن overweight
فَرْطُ وَظِيْفَةِ الغُدَدِ التَّناسُليّة hypergonadism
فرطُ اليوريكميَّة uricacidemia, hyperuricemia, uricemia
فَرْع ramus TA, branch
فرفرة purpura spot
فرفريّ purpuric
فرفريَّة purpura
فَرَق diastema TA [pl. diastemata]
فَرْق difference
فَرْقعه crepitation, crepitus
فرقعيّ crepitant
فركتوز fructose
فرنهايت fahrenheit
الفَرْوَة scalp
فروع rami TA
فرِّيتين ferritin

فتقٌ مثانيّ vesicocele
فتقٌ معويّ enterocele
فتقٌ مهبليٌّ خليفيّ enterocele
فتقيّ hernial
فُتور malaise, torpor
فُتُورُ الشُّعُور apathy, apatite, apathism
فَتيل lemniscus TA [pl. lemnisci]
فَتيلَةٌ جراحِيَّة wicking
فِجّ immature
فجوة vacuole
فجويّ vacuolar
فحام anthracosis
فحج bowleg, genu varum, strephenopodia
فَحْجاء varus
فَحْص examination
فَحْصُ البَصَمات dactyloscopy
فحصٌ عيانيّ macroscopy
الفحصُ المجهريّ microscopy
فحل virile
فحم charcoal
فحولة virility
فخديٌّ رضفيّ patellofemoral
فخذ thigh
فَخِذِيّ femoral
الفخريَّة Wuchereria
فَدامَة cretinism
فَدْم cretin
فدمانيّ cretinoid
فَرَاد farad
فُرادِي sporadic
فراش bed
فراشة butterfly
فراغ vacum
فِرَاغَة tare
فراغيّ (سابقة) stereo-
فرتكة particle
فَرْج pudendum, vulva
فرجُ المرأة pudendum femininum, vulva
فِرْجار calipers
فُرْجَة hiatus TA
فرجون brush
فرجويّ hiatal
فرجيّ pudendal, pudic, vulval, vulvar
فرجيّ (سابقة) episio-, vulvo-
فرجيٌّ رحميّ vulvo-uterine
فرجيٌّ مستقيميّ vulvorectal
فرجيٌّ مهبليّ vulvovaginal
فَرْد azygos
الفَرْد capita [sing.caput]
فَرْدانِيّ haploid
فَرْدانِيَّة haploidy
فَرْدانِيَّةُ الزَّيجوت hemizygosity
فرديّ (سابقة) haplo-
فَرْز sorting, triage
فَرْزَجَة pessary, pessus
فرش plating
فِرْشاة brush
فَرْشَنَة brushing
فُرْضَة crena TA [pl. crenae]
فَرْضِيَّة hypothesis
فرط (سابقة) hyper-
فرطُ آزوتِ الدم azotemia
فرطُ الإجهاد overstress
فرطُ الإحساس hypersensitiveness
فرطُ إحساسِ السِّنّ odontohyperesthesia
فرطُ الاستثاريَّة hyperexcitability
فَرْطُ الاسْتِقْطاب hyperpolarization
فَرْطُ الأسمولالية hyperosmolality
فَرْطُ الأسموليَّة hyperosmolarity
فَرْطُ أسيتُونِ الدَّم acetonemia
فَرْطُ الإفْراز hypersecretion
فَرْطُ الأَكْل hyperphagia
فَرْطُ الإلْبان hyperlactation
فرطُ الألدوستيرونيَّة hyperaldosteronism
فَرْطُ الإلْعاب hyperptyalism, hypersalivation
فرطُ أميلازِ الدم amylasemia
فرطُ الإنتاجيَّة overproductivity
فرطُ أنسولينِ الدم insulinemia
فَرْطُ الأنسولينيَّة hyperinsulinemia, hyperinsulinism
فَرْطُ الانْقِباض hypersystole
فَرْطُ البروتينِ الشَّحْمِيِّ بالدَّم lipoproteinemia
فَرْطُ بروتيناتِ الدَّمِ الشَّحْمِيَّة hyperlipoproteinemia
فرطُ البرولينميَّة hyperprolinemia
فَرْطُ بلازما الدَّم hyperplasmia
فرطُ بلعِ اللُّعاب sialophagia
فرطُ البوتاسميَّة hyperkalemia
فَرْطُ بوتاسيوم الدَّم hyperpotassemia, hyperkalemia
فرطُ بيلروبين الدم bilirubinemia
فرطُ التَّألُّم hyperalgesia
فرطُ التَّألُّمِ بالحرارة thermohyperalgesia
فَرْطُ التَّحَسُّس hypersensitivity
فرطُ التَّحسيس hypersensitization
فرطُ التَّصَبُّغ hyperpigmentation
فَرْطُ التَّطْعِيم hypervaccination
فَرْطُ التَّعَرُّق hidrosis, hyperhidrosis
فرطُ التَّعظُّم hyperostosis
فرطُ التَّغذية hyperlimentation
فرطُ التَّقرُّن hyperkeratinization, hyperkeratosis
فَرْطُ التَّقْويض hypercatabolism
فَرْطُ تَكَوُّن المِلاط hypercementosis, cementosis

English	Arabic
endomysium, endoneurium TA, sarcolemma	غِمْدُ اللِّيفِ العَضَلِيّ
axolemma	غمدُ المِحْوار
epitendineum, peritendineum TA	غِمْدُ الوَتَر
submersion, immersion	غمر
amblyopia	غَمَش
tritanomalopia	عمشُ الأزرق
amblyope	غَمْشاء
subnatant	غمير
hypopyon	غَميرُ قَيحِيّ
dipstick	غَميسَة
opalescent	غميم
gangrene	غَنْغَرِينَة
ganglioside	غنغليوزيد
pneumatosis	غواز
guanine	غُوَانِين
alcohol	غَوْل
absence	غِياب
apyrexia	غيابُ الحمّى
absentia epileptica	غيابٌ صرعيّ
absence, trance	غَيْبَة
coma	غَيبوبَة
heter (o)-, xeno-	غير (سابقة)
noncommunicable	غَيرُ سارٍ
abnormal, anomalous	غَيْرُ سَوِيّ
promiscous	غَيرُ شَرْعِيّ
abnormal, anomalous	غَيرُ طَبِيْعِي
anorganic	غَيرُ عُضْوِيّ
inadequate	غيرُ كافٍ
incompetent	غيرُ كفيّ
apyrogenic	غَيْرُ مُحْدِثٍ للحُمّى
generic	غَيْرُ مَحْدُوْدِ المُلْكِيَّة
apyrogenic	غَيرُ مُحِمّ
irregular	غيرُ منتظم
indolent	غيرُ مؤلم
immature	غيرُ ناضج
jealousy, morbid	غيرةٌ مرضيّة
heterogenic	غَيْرَوِيُّ المَنْشَأ
heterogenous, heterologous, xenogeneic	غيريّ
heterotrophic	غيريُّ الاغتذاء

ف

English	Arabic
blephaostat	فاتحُ الأجفان
distortor	فاتِل
refractionist	فاحصُ النَّظر
FAD	فاد
mouse	فأر
faradic, faraday	فَارَادِيّ
faradism	الفاراديَّة
merocrine	فارِزَة
spreader	فارشة
pharmacology	الفارْماكُولُوجْيا
murine	فأريّ
expander, extender	فاسِح
outbreak	فاشِيَة
bleeder	فاصِد
Phlebotomus, sandfly	الفاصِدَة
separator, partition	فاصِل
intermission, pause, abscissa, interval	فاصِلَة
active	فاعِل
activity	فاعليَّة
radioactivity	الفاعليَّةُ الإشعاعيَّة
acalcerosis	فاقَةُ الكلسيوم
ataxic	فَاقِدُ الانْتِظَام
amnemonic, amnesiac, amnesic	فَاقِدُ الذَّاكِرَة
aphonic	فاقدُ الصَّوت
tonsilloprive	فاقدُ اللَّوزتين
unconscious	فاقدُ الوعي
hemiplegia	فالِج
hemiplegic	فالِجيّ
vanilla	الفانيليَّة
vanillin	فانيلين
missed	فائت
redundant	فائض
perfusate	فائضُ الإرواء
ultra-	فائق (سابقة)
ultrasound	فائِقُ الصَّوت
fibrin	فبرين
fibrinogen	فبرينوجين
fibrinogenemia	فبرينوجينُ الدَّم
fibrinous	فبرينيّ
fibrinopurulent	فبرينيٌّ قيحيّ
fibrinogenous	فبرينيُّ المنشأ
Necator	الفتّاكة
atriotomy	فتحُ الأذين
laparotomy	فَتْحُ البَطْن
colpoceliotomy	فتحُ البطنِ منَ المهبل
autopsia, necropsy, autopsy, post mortem, necroscopy, obduction	فتحُ الجثَّة
mastoidotomy	فتحُ الخُشّاء
antrotomy	فتحُ الغار
antroatticotomy	فتحُ الغار والعلِّيَّة
cardiotomy	فتحُ القلب
colotomy	فتحُ القولون
lumbocolotomy	فتحُ القولون القطنيّ
cystotomy	فتحُ المثانة
cholecystotomy	فتحُ المرارة
gastrotomy	فتحُ المعدة
cholangiotomy	فتحُ الوعاء الصفراويّ
apertura TA, aperture, opening	فُتْحَة
interval	فَتْرَة
hernia, rupture	فَتْق
orchiocele	فتقٌ خصويّ
pneumatocele	فتقٌ رئويّ
exomphalos	فتقٌ سُرُريّ
omphalocele	فتقٌ سرِّيٌّ ولاديّ
orchiocele	فتقٌ صَفَنِيّ

غَسُوْل أَنْفِيّ collunarium, nasal douche
غَسولُ العَين collyrium [pl. collyria]
غِش adulteration
غِشاء membrana TA [pl. membranae], membrane, meninx [pl. meninges]
غِشاءٌ خَلَوِيّ cytomembrane
غِشاءٌ زَليلِيّ synovium
غِشاءٌ سَاقِط decidua
غِشاءُ الطَّبْل eardrum, myringa, membrana tympani
غشاءٌ كاذب pseudo membrane
غشائيّ membranaceous, membranous
غشائيٌّ ليفيّ fibromembranous
غشائيُّ النِّصف semimembranous
غَشْي fainting, syncope
غشية blackout, taint
غشييّ syncopal
غصص choke
غَضار clay
غضاريف cartilagines
غُضْروف cartilage, cartilago TA [pl. cartilagines]
غضروفٌ مُضْغيّ precartilage
غضروفٌ مُلَيَّف fibrocartilage, fibrocartilago TA
غُضْروفيّ cartilaginous, chondral
غضروفيّ (سابقة) chondri-, chondro-
عضروفيّ حجاجيّ tarso-orbital
غضروفيّ ضلعيّ chondrocostal
غضروفيّ عظميّ chondro-osseous, osteochondrous
غضروفيّ قَصِّيّ chondrosternal
غضروفيّ مشاشيّ chondroepiphyseal

غضروم chondroma
غضرومٌ (ورمٌ غضروفيٌّ) ثديّ mastochondroma
غضرومٌ (ورمٌ غضروفيٌّ) داخليّ enchondroma
غضرومٌ (ورمٌ غضروفيٌّ) شحميّ lipochondroma
غضرومٌ (ورمٌ غضروفيٌّ) شحميٌّ عظميّ osteolipochondroma
غضرومٌ (ورمٌ غضروفيٌّ) غدّويّ adenochondroma
غضرومٌ (ورمٌ غضروفيٌّ) ليفيّ fibrochondroma
غضروميّ chondromatous
غَضَن crease, ruga
غضنة epicanthus
غضون rugeae TA
غِطاءٌ جراحي drape
غَطْس immersion
غَطْسَة dip
غَطيط rhonchus
غطيطيّ rhonchal, rhonchial
غفاءة leukoma
غُفاءَةُ القَرْنِيَّة walleye
الغفقيَّة Gaffkya
غُفْل innominate, placebo
غَفيرة tragi
غلاصم branchia
غِلاف envelope
غِلافُ العَصَب epineurium TA
غِلالَة tunic, coat, tunica TA
الغلالةُ البيضاء albuginea
الغلالةُ الشَّهباء buffy coat
غلبةُ المبهم vagotonia, vagotony
غلسيّ crepuscular
غلصمة gill
غلصميّ branchial
غُلصوم branchioma

غَلَطُ التَّشْخيص misdiagnosis
غلفانيّ galvanic
الغلفانيَّة galvanism
غلفنة galvanization
غَلْق closure, occlusion
علقُ المهبل colpocleisis
غلمة nymphomania
غلوبلين globulin
غلوبلينٌ قرّيّ cryoglobulin
غلوبلينٌ كبريّ macroglobulin
غلوبلينُ المصل seroglobulin
غلُوبولينٌ مَناعِيّ immunoglobulin
غلوبين globin
غلوتاتيون glutathione
غلوتامين glutamine
غلوتين gluten
غلوطين glutin
غلوكاغون glucagon
غلوكوز glucose
غلوكوزيد glucoside
غَلْي coction
غليان ebullition
غليسرول glycerol
غليسريد glyceride
غليسيرين glycerin
غليسين glycine
غَليظ coarse, pyknic
غليظ (سابقة) pycno-, pykno-
غليظُ الشَّكل pyknomorphous
غليفة enteric-coated
غليكُوجين glycogen
عليكوزيد glycoside
غِمْد sheath, vagina TA
غمدُ العصب neurolemma, neurilemma
غِمْدُ العَضَلَة epimysium TA
غمدُ اللِّيفِ العصبيّ endoneurium, neurilemma

Arabic	English
الغرابويّةُ الزّنديّة	coracoulnaris
الغرابويّةُ الكعبريّة	coracoradialis
الغرابيّ	coracoid
غُرابِيّ	coracoid
غِرار	pattern
غرام	gram, gramme
غُران، أورام ساركومية	sarcomatosis
غرانٌ لمفيّ	lymphosarcomatosis
غربال	garber, sieve
غِرْباليّ	ethmoid, ethmoidal
غرباليٌّ أنفيّ	ethmonasal
غرباليٌّ حنكيّ	ethmopalatal
غرباليٌّ دمعيّ	ethmolacrimal
غرباليٌّ فكّيّ	ethmomaxillary
غرباليٌّ قرينيّ	ethmoturbinal
غرباليٌّ ميكعيّ	ethmovomerine
غرباليٌّ وتديّ	ethmosphenoid
غربلة	sieving
غَرْزٌ	insertion
غرزة	stitch, suture
غرس	implantation, transplantation
غرسة	implant
غَرَض	objective
غَرْغَرَة	gargle, collutory
غرف	camerae
غُرْفَة	chamber, camera [pl. camerae], room
غَرَق	drowning
غِرْقِليّة	gargoylism
غرن، ساركومة	sarcoma
غرنٌ دبقيّ، ساركومةٌ دبقيّة	spongioblastoma, gliosarcoma
غرنٌ رَمْلِيّ، ساركومةٌ رمليّة	psammosarcoma
غرنٌ زليليّ، ساركومةٌ زليليّة	synoviosarcoma
غرنٌ سرطانويّ، ساركومةٌ سرطانويّة	carcinosarcoma
غرنٌ شبكيّ، ساركومةٌ شبكيّة	reticulosarcoma
غرنٌ شحميّ، ساركومةٌ شحميّة	liposarcoma
غرنٌ أصفَر، ساركومةٌ صفراء	xanthosarcoma
غرنُ العضلِ المخطَّط، ساركومة العضلِ المخطّط	rhabdomyosarcoma, rhabdosarcoma
غرنٌ عضليّ، ساركومةٌ عضليّة	myosarcoma
غرنٌ عضليّ غدّيّ، ساركومةٌ عضليّة غدّيّة	adenomyosarcoma
غرنٌ عَضَلِيّ مُخَطَّط، ساركومةٌ عضليّة مخطّطة	rhabdomyosarcoma
غرنٌ عظميّ، ساركومةٌ عظميّة	osteosarcoma
غرنٌ عظميّ موسّع للأوعية، ساركومةٌ عظميّةٌ موسّعةٌ للأوعية	osteotelangiectasia
غرنٌ غدّي، ساركومةٌ غدّية	adenosarcoma
غرنٌ غدّيّ كيسيّ، ساركومةٌ غدّيّةٌ كيسيّة	cystadenosarcoma
غرنٌ غضروفيّ، ساركومةٌ غضروفيّة	chondrosarcoma
غرنٌ غضروفيٌّ عظميّ، ساركومةٌ غضروفيّةٌ عظميّة	osteochondrosarcoma
غرنٌ غضروفيّ ليفيّ عظميّ، ساركومةٌ غضروفيّةٌ ليفيّةٌ عظميّة	osteofibrochondrosarcoma
غرنٌ كيسيّ، ساركومةٌ كيسيّة	cystosarcoma
غرنٌ لمفيّ، ساركومةٌ لمفيّة	lymphosarcoma
غرنٌ ليفيّ، ساركومةٌ ليفيّة	fibrosarcoma
غرنٌ مخاطيٌّ ليفيّ، ساركومةٌ مخاطيّةٌ ليفيّة	fibromyxosarcoma
غرنٌ مخاطيّ، ساركومةٌ مخاطيّة	myxosarcoma
غرنٌ مخاطيّ غضروفيّ، ساركومةٌ مخاطيّة غضروفيّة	chondromyxosarcoma
غرنٌ ملانيّ، ساركومةٌ ملانيّة	melanosarcoma
غرنٌ وعائيٌّ عضليّ، ساركومةٌ وعائيّة عضليّة	angiomyosarcoma
غرنٌ وعائيّ، ساركومةٌ وعائيّة	angiosarcoma
غرنٌ وعائيّ لمفيّ، ساركومةٌ وعائيّة لمفيّة	lymphangiosarcoma
غَرَنٌ غُدّيّ، ساركومةٌ غُدّيّة	adenosarcoma
غَرناويّ، ساركوئيدي	sarcoid
غَرَناوِيّة، ساركوئيديّة	sarcoidosis
غرنيّ، ساركوميّ	sarcomatous
غرنيٌّ (ساركوميٌّ) عظميّ	osteosarcomatous
غروانيّ	colloid, colloidal
الغروانيُّ الدَّرقيّ	thyrocolloid
غريب	foreign
غريب (سابقة)	xeno-
غَريبُ الأطْوار	eccentric
غَريزَة	instinct
غريسة	transplant
غزارةُ الطمث	menorrhagia
غزارةُ العرق	polyhidrosis, polidrosis
غَزْو	invasion
غَزِّي	gauze
غُسْل	ablution
غَسْلٌ	lavage
غسول	wash

عنبيّ acinar, acinous
عنبيُّ الشّكل aciniform
عِنّين impotent
عُواز deficiency disease
عَوَالق plankton
عَوَالِقُ حيوانيّة zooplankton
عودُ الاستقطاب repolarization
عودُ التّضيّق restenosis
عودُ التّمايز redifferentiation
عودُ الدُّخول reentry
عَودَةُ الاسْتِقْطاب repolarization
عَودَةُ الدَّم للدَّوَران desequestration
عودةُ العَدْوى reinfection
عَوَز deficiency
عَوَزُ الأُكْسِجين anoxia, hypoxia
عوزُ أكسجينِ الدَّم anoxemia
عَوَزُ الفيتامين hypovitaminosis
عوزٌ فيتاميني avitaminosis, subvitaminosis
عوزُ الكلسيوم acalcicosis
عوزٌ مناعيّ immunodeficiency
عوزُ الهواء air hunger
العَوْساء Bothriocephalus, Diphyllobothrium
عون aid
عَونُ المُسَرْطِن cocarcinogen
عويكشة fourchet, fourchette
عياء incurable
عيادة clinic
عيادةٌ خارجيّة outpatient service
عِيادَةٌ شامِلَة polyclinic
عيادةٌ متعدِّدةُ التّخصُّص polyclinic
عِيار titer, gauge, caliber
عياريّ normal
عياريّة normality
عِيانيّ macroscopic, macroscopical, gross
عَيب defect, vice
عَيبَة hamartia
العَين oculus TA, eye
عَيِّنَة sample
عَينيّ ophthalmic, ophthalmological, ocular
عينيّ (سابقة) ophthalmo-, oculo-
عينيٌّ أنفيّ oculonasal
عينيٌّ نخاعي oculospinal
عينيٌّ وجنيّ oculozygomatic
عينيٌّ وجهيّ oculofacial
عَينِيَّة eyepiece, ocular
عيوش viable
عيوشيّة viability
عيينة occellus

غ

غاذٍ tropho-
غار antrum
غاريّ antral
غاريّ (سابقة) antro-
غاريٌّ أنفيّ antronasal
غاريٌّ بوّابيّ antropyloric
غاريٌّ فمويّ antrobuccal
غاز gas
غازيّ gaseous
غالق occlusive
غاما gamma
غاما غلوبُلين gamma globulin
غامض idiopathic
غانة loop, loopful
غائر internus TA, internal
غائط excrement, feces (faeces)
غائِطِيّ fecal
غُبار dust
غبارُ التّوَازُن otolite, otolith, statoconia TA
غَبَرَةُ الأُذُن otoconite, otoconium
غبيّ dull
غبيرات conidia
غُبَيرَة conidium [pl. conidia]
غبيرةٌ صغريّة microconidium
غبيرةٌ كبريّة macroconidium
غثيّ sick
غَثَيان nausea
غداد adenosis
غدّانيّ adenoid
الغدّانيّات adenoids
غُدَّة glandula TA [pl. glandulae], gland
غُدَّةٌ تَنَاسُلِيَّة gonad
غُدَّةٌ كُظرِيَّة suprarene
غُدُّوم (وَرَمٌ غُدّيّ) adenoma
غدُّومٌ (ورمٌ غديٌّ) جفنيّ blepharoadenoma
غدُّومٌ (ورمٌ غديٌّ) حمِض oncycytoma
غدُّومٌ (ورمٌ غديٌّ) عرقيّ hidradenoma
غدُّومٌ (ورمٌ غديٌّ) غضروفيّ chondroadenoma
غدُّومٌ (ورمٌ غديٌّ) كيسيّ cystadenoma cystoadenoma
غدُّومٌ (ورمٌ غديٌّ) ليفيّ fibroadenoma
غدُّومٌ (ورمٌ غديٌّ) مشيمائيّ chorioadenoma
غدّومانيّ adenomatiod
غدّوميّ adenomatous
غدّيّ glandular
غدّيّ (سابقة) aden (o)-
غذاء nutriment, aliment
غِذائِيّ trophic, alimentary, untritive
غذوّ alimentation
غُذَيّ nutrient
غِرَاء agar, glue, gelose
غرابويٌّ أخرميّ coracoacromial
غرابويٌّ ترقويّ coracoclavicular
غرابويٌّ عضديّ coracohumeral

Arabic	English
عِلْمُ النَّبات	botany
عِلْمُ النَّسج	histology
عِلْمُ النُّظُم الغِذَائِيَّة	dietetics
عِلْمُ النَّفس	psychology
عِلْمُ النَّوَى	karyology
عِلْمُ الهَوامّ	pestology
عِلْمُ الوراثة	genetics
علمياء، المعلوماتية	informatics
عِلَّوص	ileus
عُلْوِيّ	superior TA
علىٰ (سابقة)	epi-
على التَّسلسل	serial
علبية	cassette
عُلِّيَّة	attic
عليل	ill, patient, sick, diseased
عَليلُ القَلْب	cardiopath
عُلِّيَوِيٌّ خُشَّائِيّ	atticomastoid
عماد	pillar
عمادُ القوقعة	modiolus TA
عِمَارَة	superclass
عمبر	umber
عمر	age
العُمرُ	lifetime, mean life
عُمْق	depth
العمقُ البؤريُّ للعدسة	penetration
عمل (سابقة)	ergo-
عِمْلاق	giant
العَمْلَقَة	giantism, gigantism
عَمْلَقَةٌ ضخاميَّة	acromegalogigantism
عَمَلِيّ	practical
عَمَلِيَّة	operation
عمليَّةُ الحول	strabotomy
عمليَّةٌ قيصريَّة	cesarean
عمليَّةُ كسرِ العظم	osteoclasis
عَمَه	agnea, agnosia
عمهٌ إصبعيّ	fingeragnosia
عمهُ الأطراف	acragnosis, acroagnosis
عمهُ التَّجسيم	astereognosis
عمهُ التَّوضيع	atopognosis
عمهُ الذَّوق	taste-blindness
عمهُ الرُّموز	asymbolia
عمهُ العاهة	anosognosia
عمهُ الكتابة	wordblindness
عمهُ اللَّمس	topagnosis, topoanesthesia
عمهُ الموسيقى	amusia
عمهُ الوزن	abarognosis
عَمود	column, columna TA [pl. columnae]
العَمودُ الفِقَرِيّ	backbone
عَمودِيّ	vertical, verticalis TA
عُمُوْمِيّ	public
عَمًى	anopia, anopsia, blindness
عمى الأخضر	achloropasia
عمى الأزرق	tritanopia
عمى الأصفر	tetartanopia
عمى الألوان	achromatopia, achromatopsia, parachromatopsia
عَمًى شِقِّيّ	hemianopia, hemiopia, hemianopsia, hemianopoia
عمًى نهاريّ	hemeralopia
عُمَيْد	columella [pl. columellae]
عميق	deep, profunda, profundus TA
عن بُعْدٍ	remote
عَن المَرْكَز	eccentric
عناقيّة	Vinca
العناكب	Arachnida
العنان	habena, habenula TA [pl. habenulae]
عَنَانَة	impotence, impotency (sexual)
عِنايَة	care
عنايةٌ تلويَّة	aftercare
عِنَبَه	staphyloma
عَنْبَر	ward
عنبويّ	uveal
عنبيّ	staphylomatous
عنبيُّ الشَّكل	uviform
العِنَبِيَّة	uvea
عُنَّة	asynodia
عَنَش	polydactylism, hexadactylia, polydactyly
عنشاء	polydactylous, sexdigitate
عُنْصُر [ج: عَناصِر]	element
عنصرٌ مشعّ	radioelement
عنصري	elementary
العُنْصُرِيَّة	ethnocentrism
عنصل	scilla, squill
عُنْف	violence
عَنَفَة	turbine
عُنُق	cervix TA [pl. cervices], collum TA [pl. colla], neck
عُنْقُود	cluster, raceme
عُنْقودِيّ	botryoid
عنقوديّ (سابقة)	staphylo-
عنقوديّات	staphylococci
عُنْقودِيَّة	Staphylococcus [pl. staphylococci]
عُنُقِيّ	cervical, cervicalis TA
عنقيّ (سابقة)	trachelo-
عنقيٌّ مثانيّ	cervicovesical
عنكبوت	spider
عَنْكَبوتِيّ	arachnoid, arachnoidal, arachnoidea TA
عنكبوتيّ (سابقة)	arachno-
العنكبوتيَّة	arachnoidea TA
عنكبيّ	arachno-
عنكبيَّةُ الأصابع	arachnodactylia
عنيبات	acini
عُنَيْبَة	acinus

عقدةٌ عصبيّة neuroganglion
عقدةٌ لمفيّة lymphden, lymphonodus TA
عقدوم لمفيّ lymphadenoma
عِقديّ streptococcal
عِقديّ (سابقة) strepto-
عُقدِيّ ganglionic, nodal, nodular
عُقديّ (سابقة) aden (o)-
عُقدِيُّ الشَّكل gangliforme
العقديّات Streptococcaceae
عِقدِيَّة Streptococcus [pl. streptococci]
عقرب scorpion
العقل mind
عقلانيّ rational
عقلة anarthria
عَقلِيّ mental, phrenic
عَقلِيّة mentality
عُقم infertility, sterility
عِقي meconium
عقيب (سابقة) post-
عُقَيدة nodule, nodulus TA
عُقَيدَةٌ لِمفِيّة lymphonodulus [pl. lymphonoduli]
عقيديّ nodular
عَقيم infertile, barren, sterile
عُكّاز crutch
عَكِر turbid
عَكَر turbidity
عكس reversal, reversion
عكسةٌ (نكسة) مصليّة seroreversal
عكوس reversible
عِلاج treatment, cure
عِلاجُ الإدْمان detoxication, detoxification
علاجٌ بالدَّم الذّاتيّ autohemotherapy
علاجٌ تمهيديّ premedication
العلاجُ الشُّعاعيّ beam-therapy

عِلاجٌ كَهْرَبِيّ electrotherapy
عِلاجِيّ curative, iatric, therapeutic
عِلاجِيُّ المَنْشَأ iatrogenic
علاقة rapport, relation, correlation, relationship
علامة sign
العلامة (توليد) show
علاوة increment
عَلاوِيّ epactal
عَلايَةُ الجَفْن epiblepharon
عَلايَةُ الموق epicanthus
علبة box, case
علبةُ بترى Petri dish
علبةُ العَدَسات trial case
عِلَّة illness, affection, ailment
عَلَز unrest
عَلَقَة leech
العلقيّات Annelida
عَلَم harelip, cleft lip
عِلْم science
عِلْم (لاحقة) -logy
عِلْمُ الاجتماع sociology
عِلْمُ الإجْرام criminology
علْمُ أجهزةِ التَّحكُّم cybernetics
عِلْمُ الأحلام oneirology
عِلْمُ الأحياءِ المجهريّة microbiology
عِلْمُ الأدوية pharmacology
عِلْمُ الأشعَّة radiology, roentgenology
عِلْمُ الأعْراض semeiology, symptomatology
عِلْمُ الأغذية bromatology
عِلْمُ الأمراض pathology
عِلْمُ الأمْصال serology
علْمُ الأنْسجَة histology, microanatomy
عِلْمُ الأورام oncology
عِلْمُ الأوعِيَة angiologia TA, angiology

عِلْمُ البشريّات anthropology
عِلْمُ البُلوغ ephebology
عِلْمُ البيئيّات ecology
عِلْمُ التّسمية onomatology
عِلْمُ تصنيفِ الأمراض nosology
عِلْمُ تطوُّرِ السُّلالات phylogeny
عِلْمُ تقويم الأسنان orthodontics
عِلْمُ الجَراثِيم bacteriology
عِلْمُ الجريمة criminology
عِلْم الجَماليّات esthetics
عِلْمُ الجَنين embryology
عِلْمُ الحشرات entomology
عِلْمُ حِفْظِ الصِّحَّة hygieiology, hygienics
عِلْمُ الحياة biology
عِلْمُ الحَيْض emmenology
عِلْمُ الحَيَوان zoology
عِلْمُ الخلايا cytology
عِلْمُ الشَّيخوخَة geratology, gereology
عِلْمُ الصِّحَّة hygieology, hygieology
عِلْمُ الطِّبّ iatrology
عِلْمُ الطَحالِب phycology
عِلْمُ الطُّفيليّات parasitology
عِلْمُ العَدَساتِ اللاَّصِقَة contactology
عِلْمُ العقاب penology
عِلْمُ العَقاقِير pharmacognostics, pharmacognosy
عِلْمُ العِلاجات iamatology
عِلْمُ الغُدَدِ الصُّمّ endocrinology
عِلْمُ الفطريّات mycology
عِلْمُ المصطلحات terminology
عِلْمُ المُعالَجَةِ الدَّوائِيَّة pharmacotherapy
عِلْمُ المناخ climatology
عِلْمُ المناعة immunology
عِلْمُ المياه hydrology

عَضَلَة muscle, musculus TA [pl. musculi]
العَضَلَةُ الأَلَوِيَّة gluteus
عضلوم، وَرَمٌ عَضَلِيّ myoma
عضلومٌ (ورمٌ عضليٌّ) أملس leiomyoma
عضلومٌ (ورمٌ عضليٌّ) غدِّيّ adenomyoma
عضلومٌ (ورمٌ عضليٌّ) غضروفيّ chondromyoma
عضلومٌ (ورمٌ عضليٌّ) ليفيّ fibromyoma
عضلومٌ (ورمٌ عضليٌّ) مخاطيّ myxomyoma
عضلومٌ (ورمٌ عضليٌّ) مخطَّط rhabdomyoma
عضلومٌ (ورمٌ عضليٌّ) وعائيّ angiomyoma
عَضَلِيّ intramuscular, muscular
عضليٌّ جلديّ musculocutaneous
عضليٌّ ذاتيّ idiomuscular
عضليٌّ عصبيّ myoneural
عضليٌّ غشائيّ musculomembranous
عضليٌّ قلبيّ myocardiac, myocordial
عضليٌّ ليفيّ fibromuscular
العضليَّة (طبقة) muscularis
عُضْو organ, organon, organum TA, member
عضوٌ انتهائيّ end-organ
عضوانيّ organoid
عُضوِيّ organic
عضويّ (سابقة) organo-
عضويُّ المنشأ organogenic
عُضَيّ organelle
عطاء donation
عطّار apothecary
عُطَاس sneezing

عُطَاش polydipsia
عَطالَة inertia
عطر attar
عِطْرِيّ aromatic
عَطَش dipsesis, dipsia, thrist
عَطوب labile
عَطوبٌ بالتَّجفيف siccolabile
عَطوبٌ بالحرارة thermolabile
عَطُوبِيَّة lability
عظام ossa TA
عَظْم bone, os TA
عَظْمُ العَضُد humerus [pl. humeri]
عَظْمُ الفَخِذ femur TA [pl. femora]
العَظْمُ الكَبير capitatum (os capitatum TA)
العَظْمُ الكُلابِيّ hamatum, os hamatum
العَظْمُ النَّرْدِيّ cuboid
العَظْمُ الهِلالِيّ semilunare TA (= os lunatum TA)
العَظْمُ الوَتَدِيّ sphenoid
العَظْمُ الوَجْنِيّ zygoma, zygomaticum
عظمانيّ osteoid
عظموم، وَرَمٌ عَظْمِيّ osteoma
عظموم (ورمٌ عظميّ) غضروفيّ chondrosteoma, osteochondroma, osteochondrophyte
عظمومانيّ، شبيهُ الورمِ العظمي osteomatoid
عُظمى maximal, maximum
عَظْمِيّ osseous, osteal
عظميّ (سابقة) osteo-
عظميُّ الإمداد ossifluent
عظميٌّ سفاقيّ osseo-aponeurotic
عظميٌّ سمحاقيّ osteoperiosteal
عظميُّ الشَّكل ossiform
عظميٌّ غضروفيّ osseocartilaginous, osteochondral
عظميٌّ ليفيّ osseofibrous
عظميٌّ مفصليّ osteoarticular
عظميُّ المنشأ osteogenic, osteogenous
عُظيم bonelet
عُظَيمَة ossicle, ossiculum TA
عُظيمةٌ سمعيَّة phonophore
العفج، الاثناعَشَريّ duodenum
عفجيّ، اثناعشريّ duodenal
عفجيّ، اثناعشريّ (سابقة) duodeno-
عفريَّةُ الأهداب lophotrichous
عَفَن mold
عفنة Mucor
عفويّ spontaneous
العِقاب punishment
عَقابيل sequelae [sing.sequela]
عَقَادة nodulation
عقار drug
عقارٌ نباتيّ simple
عقامة sterility
العَقِبُ calx TA, heel
عقبول sequela
العَقِبِيّ calcaneal, calcanean, calcaneum, calcaneus TA, calcaneal
عَقِبيٌّ أخمصيّ calcaneoplantar
عَقِبيٌّ زورقيّ calcaneonavicular, calcaneoscaphoid
عَقِبيٌّ شظويّ calcaneofibular
عَقِبيٌّ ظنبوبيّ calcaneotibial
عقبيٌّ كاحليّ calcaneoastragaloid
عَقِبيٌّ نرديّ calcaneocuboid
عُقَد ganglis TA, nodes
عَقِد nodosa
عُقْدَة ganglion TA [pl ganglia], node, nodus TA, knot, nodosity, complex

Arabic	English
عُسْرُ التَّبَوُّل	dysuria
عُسْرُ التَّصويت	dysphonia
عُسْرُ التَّغوُّط	dyschezia
عُسْرُ الجماع	dyspareunia
عُسْرُ الحركة	dyskinesia
عُسْرُ الخطو	dysbasia
عُسْرُ الطَّمث	dysmenorrhea
عُسْرُ الكلام	dysphasia
عُسْرُ النُّطق	dyslalia
عُسْرُ الهضم	indigestion, dyspepsia
عُسْرُ الولادة	dystocia
عسرة	hardness
عَسْرَوِيَّة	sinistrality
عَسَل	honey, mel
عسلٌ أسود	melases
عسيرُ الهضم	indigestible
عسيرةُ الطَّمث	dysmenorrheic
عَسِيل	penicilli
عشّ	nest, niche, nidus
عشّاب	simpler
عَشَاوَة	night blindness, nyctalopia
عشب	grass
عُشْبَة	herb
عَشْوَائِيّ	random
عَشًى	night blindness, nyctalopia
عَصًا	cane, rod
عصاء	bacillosis
عصاءُ الدَّم	bacillemia
عَصَّاب	bandager
عُصَاب	neurosis
عُصَابٌ اغتذائيّ	trophoneurosis
عُصَابٌ دهانيّ	psychoneurosis
عُصَابٌ قلبيّ	cardioneurosis
عُصَابٌ مُوَضَّع	toponeurosis
عُصابٌ هستيريّ	hysteroneurosis
عصابة	bandage
عُصابيّ	neurotic
عُصَاد	atheromatosis
عُصارَة	juice, sap
العصارةُ الخلويَّة	cytosol
عَصَب	nerve, nervus TA
عصبة	band
عصبوم	neuroma
عصبومٌ (ورمٌ عَصَبِيٌّ) عقديّ	ganglioneuroblastoma, gangloineuroma
عَصَبون	neurocyte, neuron, neurone
عَصَبُونٌ شَحْمِيّ	liponeurocyte
عصبونيّ	neuronal, neuronic
عَصَبِيّ	nervous, neural, neurologic, neurogenic
عصبيّ (سابقة)	neuro-, neur-
عَصَبِيٌّ حَرَكِيّ	neuromotor
عَصَبِيٌّ حَشَوِيّ	neurosplanchnic, neurovisceral
عصبيٌّ دورانيّ	neurocirculatory
عصبيٌّ عضليّ	neuromuscular, nervomuscular, neuromyal
عصبيٌّ قحفيّ	neurocranial
عصبيٌّ قلبيّ	neurocardiac
عصبيٌّ مستقلّ	neurovegetative, autonomic
عصبيُّ المنشأ	neurogenous, neurogenic
عَصَبِيٌّ وَتَرِيّ	neurotendinous
عَصَبِيٌّ وِعائِيّ	neurovascular
عصبيَّة	nervousness
عصبيوم، وَرَمُ الخلايا العصبية	neurocytoma
عصْر	expression
العُصْعُص	coccyx TA
عُصْعُصِيّ	coccygeal, coccygeus
العصعصيَّة	coccygeus
عصف	blast
عصفر	safflower (carthamus)
عصوانيّ	bacterioid, bacteroid
العصوانيّات	Bacteroidaceae
العصوانيَّة	Bacteroides
عُصَوَّرَة، عُصَيَّةٌ مُكَوَّرَة	coccobacillus [pl. coccobacilli]
عَصَوِيّ	bacillary
عصويُّ الشَّكل	bacilliform
عصويُّ المنشأ	bacillogenous
العصويّات	Bacillaceae
العصويَّة	Bacillus
العُصَيَّةُ المُكَوَّرَة	coccobacillus [pl. coccobacilli]
عَصِيّ	refractory
عصيّات	bacilli
عَصيب	crucial
العصيباءُ المبوَّغة	Neurospora
عُصَيَّة	bacillus [pl. bacilli]
عُصَيَّةٌ مُزْدَوِجَة	diplobacillus [pl. diplobacilli]
عَصِيدَة	atheroma
عصيديّ	atheromatous
عُصَيِّمِيَة، وجودُ العصيّات في الدم	bacillemia
عُضالٌ غدّيّ	adenomyometritis, adenomyosis
عضَّة	bite
عَضَّةٌ رقيقة	mushbite, squash bite
العَضُد	brachium TA [pl. brachia], humerus
عَضُدِيّ	brachial, humeral
عضديٌّ رأسيّ	brachiocephalic
عضديٌّ زنديّ	brachiocubital, humeroulnar
عضديٌّ كتفيّ	humerosecapular
عضديٌّ كعبريّ	humeroradial
عضل	muscle, musculature
عَضَلُ الرَّحِم	myometrium
عَضَلُ القَلْب	myocardium TA
عضلات	musculi TA

عدد number
عدسة lens
عَدَسَةٌ لامُقَزِّحَة achromat, achromatic, achromatous, achromic
عَدَسِيّ lenticular
عدسيّ (سابقة) phaco-, phako-
عَدِل neutrophilic
عِدْلٌ صَرْعِيّ epileptic equivalent
العَدِلَة neutrocyte, neutrophil
عَدِلِيّ neutrophilic
عَدَمُ الاتِّساق disharmony
عدمُ الالتئام nonunion
عدمُ التَّرابط incoherence
عَدَمُ التَّنَسُّج aplasia
عدمُ التَّوازن disequilibrium
العَدَمِيَّة nihilism
عُدْوان aggression
عُدْوانِيّ aggressive
عدوانيَّة aggressiveness
عَدْوائِيّ contagious, infectious, infective
عَدْوَى contagion, infection
العَدْوَى بالحَشَرات entomiasis
عَدْوَى بِالطُّفَيلِيّات infestation
عدِّيُّ الشَّكل acneform
عديد (سابقة) multi-, poly-
عديدُ الأشكال multiform
عديدُ الببتيد polypeptide
عديدُ التَّكافؤ multivalent
عديدُ الخلايا multicellular
عديدُ الرِّيباسات polyribosome, polysome
عديدُ السَّكَّريد polysaccharide
عديدُ السَّكَّريدِ المخاطيّ mucopolysaccharide
عديدُ العقيدات multinodular
عديدُ الفصوص multilobar
عديدُ الفصيصات multilobular
عديدُ المراكز multicentric
عديدُ المساكن multilocular
عديدُ النَّوويد polynucleotide
عديدُ النَّوى multinuclear, multinucleate
عديديّ colligative
عُدَيسَة lenticulus [pl. lenticuli]
عديم (سابقة) a-
عديمُ الأذن anotus
عَديمُ الأَسْنان edentate, edentulate, edentulous
عديمُ الأعراض asymptomatic
عديمُ الجناح apterous
عديمُ الحسّ senseless
عديمُ الشَّفة acheilous
عديمُ الشَّكل amorphous
عَديمُ العَدَسَة aphakial, aphakic, aphakiac
عديمُ الفوعة avirulent
عديمُ القطب apolar
عديمُ المخ hemicephalus
عديمُ المَيَلين unmyelinated, unmedullated
عديمُ النُّخاعين unmedullated, unmyelinated
عَديمُ النَّواة anuclear, anucleate
عديمُ اليد acheirus
عديمةُ الولادة nullipara
عَذْراء virgin
عذريَّة virginity
عذقيُّ الشَّكل corymbiform
عِرَاقُ الظُّفُر perionyx TA
عربين arabin
عربينوز arabinose
عرَّة tic
عَرَج claudication
عِرْس gamete
عِرْسٌ صغريّ microgamete
عِرْسٌ كبريّ macrogamete
العِرْسِيَّة gametocyte
عرسيَّةٌ كبريَّة macrogametocyte
عَرْض breadth
عَرْضٌ display
عَرَض symptom
عَرْضُ سِعر quotation
عرضٌ منطقيّ rationale
عرضانيّ transversalis
عرضيّ symptomatic
عَرْطَلَة acromegalia, acromegaly
عُرْف crest, crista TA [pl. cristae]
عرفيّ cristal
عِرْق race, vas TA, vessel
عَرَق sudor, sweat, perspiration
عِرْقُ الذَّهَب ipecacuanha
عِرْقُ النَّسا sciatica
عرقسوس glycyrrhiza, licorice, liquorice
العرقوب Achillis TA
عرقيّ (سابقة) hidro-
عَرَن [ج・أعْران] exostosis [pl exostoses]
عُرْوَة buttonhole, ansa TA, loop
عُرُوق vasa
عرًى ansae TA
عَريض latissimus TA, latus
العزالى Anoplura
عزل coitus interruptus, withdrawal of penis, isolation, segregation, insulation
عَزْم momentum
عزمُ التَّدوير torque (in dentistry)
عَسَر sinistrality
عُسْر (سابقة) dys-
عُسْرُ البَلْع dysphagia, dysphagy
عُسْرُ البول dysuria

ظهريٌّ جانبيّ dorsolateral
ظهريٌّ قطنيّ dorsolumbar

ع

عابر ephemeral, transient, transitory, transitional
عاثِيَة، عاثيةُ الجراثيم bacteriophage, phage
عاج dentin, dentine, dentinum TA, ivory
عاجٌ عظميّ osteodentin
عاجِز disable, infirm
عاجل immediate
عاجِلَة emergency
عاجوم (ورمٌ عاجيٌّ) عظميّ osteodentinoma
عادة habitus, habit
عاذُور quinsy
عارض incident, casual, intercurrent, accidental
عارضة episode
عارضي incidental, casual
عازل isolator
عَازِلٌ ذَكَرِيّ condom
عاشب herbivore, herbivorous
عاصبة garrot, tourniquet
عاصفة storm
عاطِفَة affect, affection, affectivity
عاطِفِيّ affective
عاطل inactive
عاقل sane
عاكس reflector
عالِم scientist
عالِمُ الاجتماع sociologist
عالِمُ الحشرات entomologist
عالِمُ الخلايا cytologist
عالِمُ النُّسج histologist
عالِبَة alveus
عامّ general
عاماوِيّ circannual
عامِل agent, factor
العَامِلون personnel
العانَة pubes, pubis TA
عانيّ pectineal, pubic
عانيٌّ بروستاتيّ puboprostatic
عانيٌّ ظنبوبيّ pubotibial
عانيٌّ عجزيّ pubosacral
عانيٌّ عصعصيّ pubococcygeal
عانيٌّ فخذيّ pubofemoral
عانيٌّ مثانيّ pubovesical
العانيَّةُ العصعصيَّة pubococcygeus
العانيَّةُ المثانيَّة pubovesicalis
العانيَّةُ المستقيميَّة puborectalis
عاهة infirmity
عائرة zwitterion
عائط nullipara
العائِق claustrum TA [pl. claustra], barrier
عائقيّ claustral
عائِلَة family
عائِلِيّ familial
عائليَّة family
عبَّادُ الشَّمْس litmus
عَبْرَ (سابقة) trans-
عبور transit
عَتامَة opacity
عتامةٌ شعاعيَّة radiopacity
عَتَبَة limen TA [pl. limina], threshold
عتلة lever
عُتْمَة scotoma [pl. scotomata]
عتمةٌ وعائيَّة angioscotoma
عَتَه idiocy, idiotism
عَتِيدَة kit
عتيمٌ للأشِعَّة radiopaque
عُثّ moth
عُثُو bacteriophagy
عثوُّ الجراثيم bacteriophagy
العِجان perineum TA
عجانيّ perineal
عجانيٌّ صفنيّ perineoscrotal
عجانيٌّ فرجيّ perineovulvar
عجانيٌّ مهبليّ perineovaginal
عجانيٌّ مهبليٌّ مستقيميّ perineovaginorectal
عَجْز disability, infirmity
العَجُز sacrum TA
عَجُز - عُصْعُص sacrococcyx
عجزيّ sacral
عجزيّ (سابقة) sacro-
عجزيٌّ أماميّ sacroanterior
عجزيٌّ حرقفيّ sacro-iliac
عجزيٌّ حوضيّ pelvisacral
عجزيٌّ خلفيّ sacroposterior
عجزيٌّ سيسائيّ sacrospinal, sacrovertebral
عجزيٌّ عجانيّ sacroperineal
عجزيٌّ عصعصيّ sacrococcygeal
عجزيٌّ قطنيّ sacrolumbar
عجزيٌّ وركيّ sacrosciatic
العَجُعص، العجز والعصعص sacrococcyx
عَجَلَة wheel
عَجْن malaxation
عَجين dough
عجينة paste
عُدّ acne
عدّاد counter
عدّادُ القلب cardiotachometer
عدّادةُ الكريّات hemacytometer
عُدَاريّ hydatid
عُدَاريُّ الشَّكل hydatiform
عَدَالَة equity
عُدَّةُ المُمارَسَة armamentarium, armarium

طليعةُ الغيبوبة — precoma

طَليعَةُ الفِيتامين — previtamin

طليعةُ الفيروس — provirus

طَليعَةُ المُسَرْطِن — procarcinogen

طليعةُ المنطقة — prozone

طَليعَةُ الهُرْمُون — prehormone, prohormone

طمث — menorrhea

طَمْر [أسنان] — embedding

طَنَف — promontorium TA, promontory

طَنين — tinnitus

طهارة — asepsis

طهاية — opsonization

طهمل — impalpable

طواحن — molar teeth

طور — phase, stage

الطَّورُ الانتهائيّ — telophase, telogen

الطَّورُ الأوّل — prophase

الطَّورُ البينيّ — interphase

الطَّورُ التّالي — metaphase

طَورُ التَّضَعُّف — diplotene

طورُ الصُّعود — anaphase

طورُ الفردانيّة — haplophase

طَورُ الوَشيعِ المُزْدَوج — dispira (= dispireme)

طوروكولات — taurocholate

طوق — collar

طوقيُّ الشَّكل — moniliform

طُوْل — length

طِوَل (سابقة) — dolicho-

طِوَلُ الأظفار — macronychia

طِوَلُ الانبساط — bradydiastole

طِوَلُ الرَّأس — dolicocephaly

طِوَلُ السِّينيّ — dolicosigmoid

طِوَلُ القولون — dolicocolon

طِوَلُ المعدة — dolichogastry

طُوْلُ الموجة — wavelength

طُولانيّ — longitudinal, longitudinalis TA

طولويدين — toluidine

طولوين — toluene

طُولَى — longissimus TA

طويل — longus TA

طويل (سابقة) — dolicho-

طويلُ الرَّأس — dolichocephalic

طَويلَة — longus TA

طَيّار — volatile

طَيَّة — fold, crease

طيريّ — avian

طَيْف — spectrum

طيفيّ — spectral

طين — mud

طيوف — spectra

ظ

ظاهِر — externus TA, exterior, external

ظاهر (سابقة) — ecto-

ظاهرُ الصُّلبة — episclera

ظاهِرَة — phenomenon

ظاهرةٌ إضافيّة — epiphenomenon

ظُفار — onychosis

ظُفُر — nail, onyx, unguis TA

ظفرٌ مخدود — solenonychia

ظفرٌ ناشب — onyxis

ظفرانيّ — onychoid

ظَفَرة — pterygium

ظفروم، ورمٌ ظفريّ — onychoma

ظفريّ — ungual

ظفريّ (سابقة) — onycho-

ظُفَير — claviculus

ظلّ — shadow

ظلّ (سابقة) — skia-

ظلالة — opacity

ظلالةٌ شعاعيّة — radiopacity

ظَلِيْل — opaque

ظليلٌ للأشعَّة — radiopaque

ظُنْبوب — tibia TA

ظُنْبوبِيّ — tibial, tibialis TA

ظنبوبيٌّ زورقيّ — tibionavicular, tibioscaphoid

ظنبوبيٌّ شظويّ — tibiofibular, peroneotibial, tibioperoneal

ظنبوبيٌّ عقبيّ — tibiocalcanean

ظنبوبيٌّ فخذيّ — tibiofemoral

ظنبوبيٌّ كاحليّ — tibiotarsal

ظَنّيّ — presumptive

ظهارانيّ — epithelioid

ظِهارَة [ج: ظَهائِر] — epithelium TA [pl. epithelia]

ظِهارَةُ الحُزْمَةِ العَصَبِيَّة — perineurium TA

ظِهارَةُ الحُزْمَةِ العَضَلِيَّة — perimysium TA

ظهارةُ الخصية — periorchium

ظهارةُ الرَّحم — perimetrium TA

ظِهارَةٌ عَصَبِيَّة — neurepithelium

ظهاروم (ورمٌ ظهاريّ) — epithelioma

ظهارومٌ (ورمٌ ظهاريٌّ) غُدِّيّ — adenoepithelioma

ظهارومٌ (ورمٌ ظهاريٌّ) كيسيّ — cystoepithelioma

ظهارومٌ (ورمٌ ظهاريٌّ) مشيمائيّ — chorioblastoma, choriocarcinoma, chorioepithelioma, chorionepithelioma

ظِهارِيّ — epithelial

ظهاريّ (سابقة) — epithelio-

ظهر — back, dorsum TA [pl. dorsa]

ظَهْرانِيّ — dorsal, dorsalis TA

ظهريّ — dorsal, dorsalis TA, tergal

ظهريّ (سابقة) — dorso-, dorsi-

ظهريٌّ بطنيّ — dorsoventral

طُحَيل — splenule, splenulus, splenunculus
طحينيّ — farinaceous
طخم — set
طراز — model, pattern
طَرائق طِبّيّة — iatrotechniques
طِرْجِهاليّ — arytenoid
طرجهاليّ لسانَ مزماريّ — arytenoepiglottic
طَرْد — discharge, expulsion, repulsion
طَرْدُ الأَدْوِيَة — demedication
طَرْدُ البَلْغَم — expectoration
طَرْدُ الحَشَرات — disinsection, disinsectization
طردِيّ — direct
طَرَش — anakousis
طرطرات — tartrate
طَرْف — blinking
طَرَف [ج: أطْرَاف] — limb, membrum TA [pl. membra], extremitas TA [pl. extremitates], extremity, membre
طرف (سابقة) — acro-
طرفيّ — limbal, acral
طَروق — malleable
طَروقيّة — malleability
طريق — via
طَريقَة — method, technique
طريقةُ برايل — braille
طريقةٌ صغريّة — micromethod
طريقةٌ مستدقّة — ultramicromethod
طعام — food, aliment
طَعاميّ — alimentary
طَعْم — taste
طُعْم — transplant, graft
طُعْمٌ أَجْنَبِيّ — heterotransplant, xenograft
طُعْمٌ إسويّ — allograft, isograft, isotransplant
طُعْمٌ خَيْفِيّ — allograft
طُعْمٌ ذاتِيّ — autograft, autotransplant
طُعْمٌ غَيْرَوِيّ، طُعْمٌ غيريّ — heterotransplant, xenograft
طُعْمٌ مِثْلِيّ — homeograft, homograft, homeotransplant, homotransplant
طَفالَة — infantilism
طفالةٌ نخاميّة — ateleiosis
طَفَح (جلدي) — rash, eruption, efflorescence
طَفَحٌ بَاطِن — enanthem, enanthema
طَفَحٌ ظاهِر — exanthem, exanthema
طَفْحة — id
طَفْحة (لاحقة) — -id
طَفْحةٌ ابيضاضيّة — leukemid
طَفْحةٌ إفرنجيّة — syphilid
طَفْحةٌ إكزيميّة — eczematid, eczematide
طَفْحةٌ تدرُّنيّة (سلية) — tuberculid
طَفْحةٌ جذاميّة — leprid
طَفْحةٌ جرثوميّة — bacterid
طَفْحةٌ ذهبيّة — aurid
طَفْحَةٌ سُكَّريّة — diabetid
طَفْحَةٌ سُلِّيّة — tuberculid
طَفْحةٌ شعرويّة — tricophytid
طَفْحةٌ قرعيّة — favid
طفحيّ — eruptive, exanthematous
طفحيّات — exanthemata
طَفَحِيَّة (طَفَح مرافق لمرض آخر) — exanthem, exanthema
طَفْرَة — mutation
طفرةٌ شعاعيّة — radiomutation
طفريّ — mutational
طِفْل — baby, child
طفليّ — infantile
طفليّ (سابقة) — pedo-
طفولة — childhood
طُفَيل — miracidium [pl. miracidia]
طفيلميّة، وجودُ الطفيليات في الدم — parasitemia
طُفَيلِيّ — parasite
طفيليّ [اسم] — parasite
طفيليّ [صفة] — parasitic
طفيليٌّ حيوانيّ — zooparasite
طُفَيلِيٌّ حَيَوانِيٌّ خارِجِيّ — epizoon [pl. epizoa]
طفيليٌّ خارجيّ — ectoparasite
طفيليٌّ داخليّ — endoparasite
طُفَيلِيُّ الطُّفَيلِيّ — hyperparasite
طفيليٌّ غريب — xenoparasite
طفيليٌّ نباتيّ — phytoparasite
طفيلياتيّ — parasitologist
طلاء — vernix
طِلاءُ الفَم — collutory
طلاع — pollinosis TA
طَلَب — demand
طلع — pollen
طَلْق — bearing- down pain
طلق — talc, talcum
طَلْقٌ تلويّ — afterpains
طَلْقٌ طارد — expulsive pains
طَلْقٌ كاذب — false labor
طَلْقٌ موسِّع — dilating pain
طَلَل — precuneus TA
طَلَوان — leucoplakia, leukoplasia
طليعة — precursor
طليعةُ الأنسولين — proinsulin
طليعةُ الثرومبين — prothrombin
طليعةُ السِّكرتين — prosecretin
طَلِيعَةُ العاثِيَة — probacteriophage, prophage
طليعةُ الغاسترين — progastrin

طبُّ الأذن otology
طبُّ الأذنِ والأنف otorhinology
طبُّ الأذنِ والحنجرة otolaryngology
طبُّ الأسنان odontology, dentistry
طبُّ أسنانِ الأطفال pedodontics
طبُّ الأطفال periatrics, pediatry
طِبُّ الأَعْصَاب neurology
طِبُّ الأمْعاء enterology
طبُّ الأنف rhinology
طبُّ الأنفِ والأذنِ والحنجرة otorhinolaryngology
طِبٌّ بيولوجِيّ biomedicine
طِبُّ التَّوليد obstetrics
طِبُّ الجُذام leprology
طِبُّ الجِلْد dermatology
طِبُّ الجِهازِ العَصَبِيّ neurology
طِبُّ الجِهازِ الهَضْمِيّ gastroenterology
طِبُّ زَرْعِ الأسْنان implantodontology
طِبٌّ شَرْعِيّ forensic medicine, medical jurisprudence
طبُّ الشُّيوخ geriatrics, gerontology
طِبٌّ طَبيعيّ physiatry
طِبُّ الطَّيران aeromedicine
طِبُّ العَين ophthalmology
طِبُّ الفَم oralogy, stomatology
طِبٌّ فيزيائِيّ physiatrics
طِبُّ القَلْب cardiology
طِبُّ قَلْعِ الأسْنان exodontia, exodontics
طِبُّ الكَبِد hepatology
طِبُّ الكُلَى nephrology
طِبٌّ كِيمْيائِيّ chemiatry, iatrochemistry
طِبُّ لُبِّ الأسْنان endodontia, endodontics, endodontology
طِبُّ النِّساء gynecology

طبٌّ نفسيّ psychiatrics, psychiatry
طبُّ الولدان neonatology
طِبُّ اليُفْعان ephebiatrics
طبابيّ paramedical
طبابيُّ الأسنان paradental
طباشير chalk
طباقيّ stratiform
طبطبة clapotement
طبغرافيّ topographic
طبغرافيَّة topography
طبق saucer, dish
طبقة layer, stratum TA
طبقةٌ تحتيَّة substratum
طبقةٌ عظميَّة osteoplaque
طبقةٌ متوسِّطة mesothelium
طَبْل drum, tympanum
الطَّبل (صندوق الطَّبلة) tympanum
طَبْلَة eardrum, myringa, membrana tympani, tambour
طبلةُ الأذن myringa
طَبْليّ tympanic, tympanal
طَبْليٌّ ركابيّ tympanostapedial
طَبْليٌّ صدغيّ tympanotemporal
طَبْليٌّ صدفيّ tympanosquamosal
طَبْليٌّ لاميّ tympanohyal
طَبْليٌّ مطرقيّ tympanomalleal
طَبْليٌّ نفيريّ tympanoeustachian
طِبِّيّ iatric, medical, medicinal
طبِّيٌّ شرعيّ medicolegal
طَبيب physician
طبيبُ الأذن otologist
طَبيبٌ اسْتِشاريّ consultant
طَبيبُ الأَسْنان dentist
طبيبُ الأشعَّة radiologist, roentgenologist
طبيبُ الأطفال pediatrician
طبيبُ الأعصاب neurologist
طبيبٌ بيطريّ verterinarian

طبيبُ التخدير anesthesiologist
طَبيبُ تَقْويمِ الأَسْنان orthodontist
طَبيبُ التَّوليد obstetrist, obstetrician
طَبيبُ الجِلْد dermatologist
طَبيبُ الجِهازِ البَولِيّ urologist
طَبيبُ الجِهازِ العَصَبِيّ neurologist
طبيبُ الجهازِ الهضميّ gastroenterologist
طبيبٌ داخليّ internist
طبيبُ الروماتزم rheumatologist
طَبيبٌ سَريرِيّ clinician
طبيبُ الشُّيوخ gerontologist
طبيبُ العيون oculist, ophthalmologist
طَبيبٌ فيزيائِيّ physiatrician
طَبيبُ القَلْب cardiologist
طَبيبُ الكَبِد hepatologist
طَبيبُ الكُلَى nephrologist
طَبيبُ لُبِّ الأَسْنان endodontologist
طَبيبٌ مُعاوِد intern, interne
طبيبٌ مولِّد obstetrician
طَبيبُ النِّسائيَّات gynecologist
طَبيبٌ نَفْسِيّ psychiatrist
طبيبُ الولدان neonatologist
طبيع native
طبيعة nature
طَبِيْعِيّ natural, normal
طَبِيقَة appliance
طِحال lien TA, spleen, splen TA
طحالٌ إضافيّ spleniculus
طحالب algae
طحاليّ lienal
طحاليّ (سابقة) lieno-
طحاليٌّ بنكرياسيّ lienopancreatic
طحاليٌّ كلويّ lienorenal
طَحَل splenomegaly
طَحْن milling

ضِدُّ الهرمون antihormone
الضَّرائريَّة polygamy
ضَرْب variety
ضَرْبَة beat, coup, stroke
ضربةُ الشَّمس heliosis, sunstroke, insolation
ضَرَّة antithenar, hypothenar TA
ضَرَر damage
ضِرْس mylodus
ضرع udder
ضروريّ essential
ضَزَز trismus
ضزيّ trismic
ضَعْف hypodynamia
ضَعْفُ الإرادَة hypobulia
ضَعْفُ التَّنَفُّس hypopnea
ضعفُ حِسِّ اللَّمس apselaphesia
ضعفُ الصَّوت microphonia
ضَعْفُ المُنْعَكَسات hyporeflexia, hyporeflectivity
ضِعْفانِيّ diploid
ضِعْفانِيَّة diploidy
ضعيف (سابقة ولاحقة) xen (o)-
ضَعيفُ التَّفاعُليَّة hyporeactive
ضَغْط pressure
ضغط (سابقة) baro-
ضفدع frog
ضِفدعيّ ranine
ضُفيدعة ranula
ضُفَيْدعيّ ranine
ضَفيرَة plexus TA
ضفيرَةٌ عَصَبيَّة neuroplexus
ضفيريّ plexal
ضفيريُّ الشَّكل plexiform
ضُلال delusion
ضِلْع costa TA [pl. costae], rib
ضلعيّ costal, costalis TA
ضلعيّ (سابقة) costo-

ضلعيٌّ ترقويّ costoclavicular
ضلعيٌّ جنبويّ costopleural
ضلعيٌّ حجابيّ costophrenic
ضلعيٌّ رقبيّ costocervical
ضلعيٌّ رهابويّ costoxiphoid
ضلعيٌّ شوكيّ costospinal
ضلعيٌّ فقريّ costovertebral
ضلعيٌّ قصّيّ costosternal
ضلعيٌّ كتفيّ costoscapular
ضلعيٌّ مستعرضيّ costotransverse
ضلول pervert
ضِماد dressing
ضَمان assurance
الضَّمَّة Vibrio, vibrion
ضُمور atrophia, atrophie, atrophy, atrophy, wasting
ضمورُ الجلد atrophoderma
ضمورُ الجلدِ البقعيّ anetoderma
ضمورُ السِّنّ odontatrophia
ضمورٌ شقّيّ hemiatrophy
ضمورٌ صلب scleroatrophy
ضُمُورٌ عَصَبيّ neuratrophy
ضمورٌ عضليّ amyotrophia, myatrophy
ضمورُ العين ophthalmatrophia
ضمورُ اللِّثة ulatrophy
ضمورُ النُّخاع amyelotrophy
ضموريّ atrophic
ضَموم syndesmoma
ضَميم prosthetic
ضَهويّ amenorrheal
ضَهًى amenia, amenorrhea
ضَهياء amenorrheal
ضوء light
الضَّواحك premolar or bicuspid teeth
ضَوضاء noise
ضوئيّ (سابقة) photo-, phot-

ضوئيُّ المنشأ photogenic
ضيق (سابقة) steno-
ضيقُ الصُّدغين stenocrotaphia
ضِيقُ القَنَيَّةِ الدَّمْعِيَّة dacryostenosis
ضيقُ النَّفَس dyspnea, dyspnoia
ضِيقُ النَّفَسِ الاضْطِجاعِيّ orthopnea
ضَيِّقُ الهامة stenobregmatic

ط

طابَع timbre
طابور queue
طاحنة molar tooth
طارِد expellent
طاردُ الأرياح carminative
طاردُ الأَنُوفيلات anophelifuge
طاردُ الحَشَرات disinsector, insectifuge
طاردُ الحصى lithagogue
طاردُ الدِّيدان anthelminthic, anthelmintic, antihelmintic, vermifuge
طاردُ الشَّريطيّات taeniafuge, teniafuge
طاردٌ للبَلْغَم expectorant
طارئ accidental
طارِئَة emergency
طاعون plague, pestis
طافٍ supernatant
طافِح exuberant
طافِرَة dissociant, mutant
طاق [ج: طيقان] strand
طاقَة energy
طاهِر aseptic
طاهِيَة opsonin
طاهِيَةٌ جُرْثُومِيَّة bacteriopsonin
طَائِفَة superfamily
الطِّبّ medicine
طبُّ الآذان otiatrics

صورَةٌ مَقْطَعِيَّةٌ للكُلْيَة nephrotomogram
صورةُ المهبل vaginogram
صورةُ الوريد venogram
صورةٌ وريديَّة phlebogram
صورَةٌ وِعائِيَّة angiogram, angiograph
صوف lana, wool
صولبةُ القرنيَّة sclerophthalmia
صَولَجانُ هِرْمِس caduceus
صَوم fasting
صوملة xeroderma
صِيام fasting
صيدلانيّ pharmaceutic, pharmaceutical, pharmacist
الصَّيدلانيّات pharmaceutics
صَيدَلانِيَّاتٌ بَيولوجِيَّة biopharmaceutics
صَيدلانِيَّة pharmacist
صيدلة pharmacy
الصَّيدلهُ البيطريّه zoopharmacy
صيدليّ pharmacist
صَيدَلِيَّة pharmacy
صيغة formula, profile
صيغةُ الدَّم hemogram
صيغةٌ صبغيَّة ploidy
صَيفِيّ estival
صِينِيَّة tray
صيوان pavilion
صيوانُ الأُذُن auricle, auricula TA, pinna

ض

ضاحِكَة premolar
ضَادَّة antagonist, antagonistic, antergic
ضادَّةُ الفيتامين vitagonist
ضارّ nocuous
ضاغِط compressor
ضامّ connective
ضامر atrophied, atrophic
ضأنيّ ovine
ضائِر adverse
ضائِقة distress
ضباب fog
ضَبُوب aerosol
ضَبوط adjustable
ضَجَّة noise
ضَجيج noise
ضحك laughter, laugh
ضِخامُ المقلة buphthalmia, buphthalmos
ضَخامَة enlargement, hypertrophia, hypertrophy
ضخامة (سابقة) mega (lo)-
ضخامة (لاحقة) -megaly
ضخامةُ الأحشاء splanchnomegaly
ضخامةُ الأذين atriomegaly
ضخامهُ الأسنان macrodontia
ضخامةُ الأصابع dactylomegaly, macrodactylia, megalodactylia
ضخامةُ الأطراف macromelia, megalomelia
ضخامةُ الأنف macrorhinia
ضخامةُ البروستاتة prostatomegaly
ضخامةُ البظر clitorism
ضخامةُ الثَّديين macromastia
ضخامةُ الجفن macroblepharia
ضخامةُ الدَّرقيَّة thyromegaly
ضخامةُ الذِّراع macrobrachia
ضخامةُ الرَّأس macrocephalia, megacephaly, megalocephalia
ضخامةُ الشِّفاه macrocheilia
ضخامةٌ شِقِّيَّة hemihypertrophy
ضخامةُ الفكّ macrognathia
ضخامةُ القدم macropodia
ضخامةُ القرنيَّة megalocornea
ضخامةُ القلب cardiomegaly, megalocardia
ضخامةُ القولون megacolon
ضخامةُ الكاحِلْ tarsomegaly
ضخامةٌ كاذبة pseudohypertrophy
ضخامةُ الكبد hepatomegaly
ضخامةُ الكبدِ والطِّحال hepatosplenomegaly
ضخامةُ اللِّثة macrogingivae
ضخامةُ اللِّسان macroglossia, megaloglossia
ضخامةُ المقلة macrophthalmia, megalophthalmos
ضَخامَةُ النِّهايات acromegalia, acromegaly
ضَخامَةُ اليَد chiromegaly
ضخان smog
ضخم (سابقة) macro-
ضخمُ الرَّأس macrocephalic, macrocephalous
ضخمُ النِّهايات acromegalic
ضِدّ antibody, antisubstance, coutner
ضِدّ (سابقة) anti-
ضِدٌّ إسويّ isoantibody
ضِدُّ الإشعاع antiradiation
ضِدُّ الالتئام antiplastic
ضِدُّ التَّنَسُّج antiplastic
ضِدُّ الحالَّةِ الدَّمويَّة antihemolysin
ضِدُّ الذَّات antiself
ضِدٌّ ذاتيّ autoantibody
ضِدُّ الذِّيفَان antitoxin, antitoxinum
ضِدُّ الضِّدّ antiantibody
ضِدُّ الغلوبلين antiglobulin
ضِدٌّ غَيْرَوِيّ heteroantibody
ضِدٌّ غيريّ heteroantibody
ضِدُّ المتصوِّرات antiplasmodial

صلبويّ	scleral
صلبويّ (سابقة)	sclero-
صلبويٌّ قرنويّ	sclerocorneal
صُلْبَوِيٌّ ملتحميّ	scleroconjunctival
صَلَد	scirrhous
صلد (سابقة)	scirrho-
صَلْدمة	sclerema
صَلَع	baldness, calvities
صَليب	crux [pl. cruces], cross
صمّاء (غدّة)	endocrine
صُمَات	aphemia, mutism
صِمَّات [ف: صِمَّة]	emboli
صِماخ	meatus TA [pl. meatus]
صماخيّ	meatal
صُماغ	perlèche
صِمام	valve, valvule, valva, valvula TA
صِماميّ	valval, valvar, valvular
صَمَّاوِيّ	endocrine, endocrinous
صِمَّة [ج: صِمَّات]	embolus [pl. emboli]
صمغ	gum
صمغٌ عربيّ	acacia, gum arabic
صَمْغَة	gumma [pl. gummata, gummas]
صمغةُ الإفرنجيّ	gumma, syphyloma
صمغيّ	gummatous
صمغيٌّ راتينيّ	gum-resin
صمل	rigidity, rigor
صِمْلاخ	cerumen, earwax
صِملاخيّ	ceruminal
صَمَمٌ	anacousia, anacusis, anakusis, deafness, surdity
صُمود	fastness
صُمودٌ للحرارة	thermostability
صِمِّيّ	embolic
صميم (سابقة)	apo-
صميمُ الإنزيم	apoenzyme
صميمُ البروتينِ الشّحميّ	apolipoprotein
صميمٌ بروتينيّ	apoprotein
صميمُ الفرّيتين	apoferritin
صميميّ	cordial
صن (وحدة ارتفاع الصوت)	sone
صِنّارة	hook
صنان	bromidrosis, osmidrosis
صَنْدَل	santalum
صُنعيّ	artificial, factitial, factitious
صِنْف	class
صَنْفَرَة	emery
صِنْو	antitrope, tautomer
صِنْوانيّ	antitropic
صنوانيّة	tautomerism
صنوبر	pine
صنوبريّ	pineal
صنوبريُّ الشّكل	piniform
صنويّ	tautomeral
صهريج	cistern, cisterna, TA [pl. cisternae], tank, receptaculum
صهريجيّ	cisternal
صَهور	fusible
صؤابة	nit
صِوار	commissura [pl. commissurae], commissure
صوت	voice, sound
صوت (سابقة)	phon-
صوتٌ فائق	ultrasound
صوتيّ	phonal, phonic, vocal, phonetic
صوتيّ (سابقة)	phono-, phon-
الصّوتيّات	phonetics, phonology
صودا	soda
صودوكو (جُرَذ يابانى)	sodoku
صوديوم	natrium, natrum, sodium
صورَة	image
صورَةُ الأبْهَر	aortogram
صورَةُ الإشعاعِ الذّاتيّ	autohistoradiograph, autoradiogram, autoradiograph
صورةُ البطينات	ventriculogram
صورةٌ تلويّة	afterimage
صورةُ الثّدي	mammogram
صورةُ الحالب	ureterogram
صورةُ الحويصلاتِ المنويّة	vesiculogram
صورةُ الحويضة	pyelogram
صورةُ الدّماغ	encephalogram
صورَةُ الرَّحِمِ الشّعاعِيَّة	hysterogram
صورةُ السِّنِّ الشّعاعيّة	odontoradiograph
صورةٌ شريانيّة	arteriogram
صورةٌ شعاعيّة	radiogram, radiograph, roentgenogram, skiagram, skiagraph
صورَةٌ شُعاعِيَّةٌ مِكْرَوِيَّة	microradiogram
صورةُ القصباتِ الملوّنة	bronchogram
صورَةُ القَلْبِ والأَوعِيَة	angiocardiogram
صورةُ قناةِ الصَّفراء	choledochogram
صورةُ اللُّعابيّات	sialogram, sialograph
صورةٌ لمفيّة	lymphogram
صورةُ المثانة	cystogram
صورةُ المثانةِ والحالب	cystoureterogram
صورةٌ مجهريّة	photomicrograph, micrograph
صورةُ المرارة	cholecystogram
صورةٌ معكوسة	mirror image
صورةٌ مفصليّة	arthrogram
صورةٌ مقطعيّة	tomogram

صدغيٌّ فكّيٌّ سفليّ temporomandibular
صدغيٌّ فكّيٌّ علويّ temporomaxillary
صدغيٌّ قذاليّ temporo-occipital
صدغيٌّ لامي temporohyoid
صدغيٌّ مزدوج bitemporal
صدغيٌّ وتديّ temporosphenoid
صدغيٌّ وجنيّ temporomalar
صدغيٌّ وجهيّ temporofacial
صَدَفَة squama TA [pl. squamae]
صدفيّ squamous, squamosal
صدفيٌّ جبهيّ squamofrontal
صدفيٌّ جداريّ squamoparietal
صدفيٌّ خشّائيّ squamomastoid
صدفيٌّ صخريّ squamopetrosal
صدفيٌّ صدغيّ squamotemporal
صدفيٌّ قذاليّ squamo-occipital
صدفيٌّ وتديّ squamosphenoid
صدفيٌّ وجنيّ squamozygomatic
صَدَفِيَّة psoriasis
صدمة shock
صَدًى echo
صِراع conflict
صرافة perfusate
صربوز sorbose
صربيتول sorbitol
صَرْخَة cry
صَرْع epilepsia, epilepsy
الصَّرعُ الصَّغير petit mal
الصَّرعُ الكبير grand mal
صرعانيّ epileptoid
صرعيّ epileptic
صرعيُّ الشَّكل epileptiform
صِرْفٌ pure
صَرْفُ التَشَحُّم lipotropism
صَرير stridor
صريريّ strident, stridulent

صَريفُ الأَسْنان bruxism
صَعَر torticollis, wryneck
صعراء torticollar
صعريّ torticollar
صعق fulguration
صعقٌ كهربائي electrocution
صعود ascensus
صعود (سابقة) ana-
صِغَر (سابقة) micro-, micr-
صِغَرُ الأحشاء splanchnomicria
صِغَرُ الأسنان microdontia
صِغَرُ الأصابع microdactylia
صِغَرُ الأطراف micromelia
صِغَرُ الثَّدي micromastia
صِغَرُ الخصية microrchidia
صِغَر الرَّأس microcephalia
صِغَر الفكّ micrognathia
صِغَرُ الكُرَيّاتِ الحُمْر microcythemia, microcytosis
صِغَر اللِّسان microglossia
صِغَر النِّهايات acromicria
صغرى minimal
صغْريّ minimal, minimum
صغريّ (سابقة) micro-, micr-
صَغير (في التشريح) minor
صَغير (سابقة) micro-, micr-
صَغيرُ الدِّماغ microencephalon, microencephaly
صَفّ queue
صفاء lucidity
صُفاحَة lamel, lamella [pl. lamellae]
صفاحيّ lamellar
صِفاق peritoneum TA
صفاقيّ peritoneal
صفائح laminae TA
صفائحيّ laminar
الصِّفةُ التَّشريحيَّة autopsia, autopsy, necropsy, necroscopy, obduction, postmortem

صَفْحَة phase
الصَّفَر Ascaris
صِفْر zero
صفراء bile, gall
صفراءُ الثَّور oxgall (ox bile)
صفراميّ cholemic
صَفْراويّ biliary, bilious
صفراويّ (سابقة) chol-, bili-
صَفَرَة ascaris
صفرميَّة، فرطُ الأصبغةِ الصفراويةِ في الدم xanthemia
صفروم، ورمٌ صفراويّ xanthoma
صفروميّ xanthomatous
الصَّفريّات Ascaridia
صفقة claquement
الصَّفن scrotum TA
صفنيّ oscheal, scrotal
صفنيٌّ قضيبي penoscrotal
صُفَيْحات platelets
صَفيحَة lamina TA [pl. laminae], plate, tabula
صُفَيْحَة thrombocyte, platelet
صَفيحَةٌ إنتهائيَّة end-plate
صُفَيْحيّ (سابقة) thrombo-
صفير whistle
الصُّفَيْراء Sophora
صفيريّ sibilant
صَقْل agate
صقيع frost
صَقيل glazer
صكّة snap
الصِّلُّ النّاشر cobra
صُلاب sclerosis
الصُّلْب backbone, hard, rachis
الصُّلْبَة sclera TA, sclerotic
صلبوم (ورمٌ صلبٌ) أنفيّ rhinoscleroma

شُوَيْكَة	acanthion, spicule, spiculum
شُيَاخ	progeria
شَيْب	canities
شيخ	senescent
شيخة	Senecio
شيخوخة	senility
شَيْخُوخِيّ	senile
الشِّيغلَّة	Shigella
شيلم	rye
شُيُوع	freauency
الشَّيئيَّة (عدسة)	objective

ص

الصاء	amniotic fluid
صابون	sapo, soap
صابونين	saponin
صاحٍ	lucid
صادَّة	antibiotic
صادِر	efferent, efferential
صَارِفٌ للشَّحْم	lipotropic
صاعِد	ascendens, ascending
صاعدة	anion
صاعقة	lightning
صاغر	recessive
صافٍ	clear, lucid
صافِن	saphena, vena saphena
صاقِع	algid
صاقِل	glazer
صالِحٌ للأَكْل	edible
صامت	silent
صامد (لاحقة)	-fast, -stable, -resistant
صامدٌ للأشعَةِ فوقَ البنفسجيّة	uviofast, uvioresistant
صامدٌ للتَّجفيف	siccolabile
صامدٌ للحرارة	thermostable, thermostabile
صامدٌ للزَّمن	temporostabile
صامدٌ للضَّوء	photostable
صامدٌ للمصل	serum-fast
صانِعَة	plastid
صانعةٌ خضراء	chloroplast
صانِعَةُ اللَّون	chromoplast, chromoplastid
صائِر	pivot
صَائِم	fast, jejunum TA
صائميّ	jejunal
صائميّ (سابقة)	jejuno-
صائِن	maintainer, protector, protective
الصِّبَا	infancy
صِبَاغ	pigment
صُبَاغٌ دمويّ	hemochromatosis
صَبْر	aloe
صِبْغ	dye
صبغانيّ	chromatoid
صَبْغَة	tinctura, tincture
صبغةُ الأفيونِ الكافوريّة	paregoric
صبغويّ	chromosomal
صِبْغِيّ	chromosome
صبغيّ (سابقة)	chrom (at) o-
صبغيٌّ إسويّ	isochromosome
صبغيٌّ جسديّ	autosome
صَبوب	effluent
صَبوغ	chromatic, tingible
صبوغُ النَّواة	karyochromatophil
صبيّ	infant
صبيانيّ	puerile
صَتِم، كَهْل	presenile
صتومة، كهولة	presenility
صِحَّة	health
صِحَّةُ العقل	sanity
صحن	dish, saucer
صحو	lucidity
صِحِّيّ	sanitary, healthy
صحيح	healthy
صُحَينةُ السَّمع	auditory saucer
صَخْرَة	petrosa
صخرةُ الخُشَّاء	petromastoid
صخريّ	petrosal, petrous
صخريّ خشائيّ	petrosomastoid, petromastoid
صخريٌّ صدفيّ	petrosquamous
صخريٌّ قذاليّ	petro-occipital
صخريٌّ وتديّ	petrosphenoid
صدأ	rust
صُدَاءٌ كتابيّ	echographia
صُدَاءٌ لفظيّ	echolalia
صُداع	headache, cephalalgia
صُداف	psoriasis
صُدافيّ	psoriatic
صُدافيُّ الشَّكل	psoriasiform
صَدْر	chest, pectus, thorax TA
صدرٌ قمعيّ	koilosternia
صدرٌ مدمًّى	hemothorax
صدرٌ مدمًّى قيحيّ	pyohemothorax
صدراس	cephalothorax
صدرة	pectus TA
صُدْرَويّ	pectoralis
صدريّ	pectoral, thoracic, pectoralis
صدريّ (سابقة)	steth, stetho-, thoraco-
صدريٌّ بطنيّ	thoracico-abdominal
صدريٌّ عضديّ	thoracacicohumeral
صدريٌّ قطنيّ	thoracolumbar
صُدغ	tempora TA, temple, tempus TA
صدغيّ	temporal, temporalis TA
صدغيٌّ أذنيّ	temporo-auricular
صدغيٌّ جبهيّ	temporofrontal
صدغيٌّ جداريّ	temporoparietal
صدغيٌّ جسريّ	temporopontile

شَفيفٌ للأشعّة radiolucent
شَقّ fissura TA [pl. fissurae], fissure, incision
شِقُّ الصِّبغيّ chromatid
شِقُّ الصَّدر hemithorax
شَقُّ عضلةِ الفؤاد cardiomyotomy
شَقُّ قناةِ الصَّفراء choledochotomy
شَقُّ قناةِ المرارة cysticotomy
شُقاق fissure
شقّيّ (سابقة) hemi-
شقِّيٌّ نصفيّ hemilateral
شقِّيٌّ وجهيّ hemifacial
شقيق sib, sibling
الشَّقيقة migraine
شَكّاز voyeur
شِكَازَة voyeurism
شكل form, figure, configuration
الشَّكل (لاحقة) -morph
شكليّ (سابقة) morpho-
الشَّكلياء morphology
شكوة alveus
شكولاتة chocolate
شَكْوَى complaint
شلُّ الحركة akinesia, akinesis
شلّاء paralytic
شلال cascade
شَلَل palsy, paralysis
شلل (لاحقة) -plegia
شللٌ أحاديّ monoplegia
شللُ الأطراف acroparalysis
شَلَلُ الأَطْفال polio, poliomyelitis
شللٌ بصليّ كاذب pseudobulbar paralysis
شللُ البلعوم pharyngoplegia
شللُ الجفن blepharoplegia
شللُ الحالب ureterolysis
شللُ الحجاب phrenoplegia
شللُ الحدقة pupilloplegia
شللُ الحفّاف palatoplegia
شللُ الحنجرة laryngoparalysis, laryngoplegia
شللُ الحنك uranoplegia
شللٌ رباعيّ quadriplegia, tetraplegia
شللٌ سفليّ paraplegia
شَلَلٌ شِقِّيٌّ سُفْلِيّ hemiparaplegia
شَلَلٌ عَصَبِيّ neuroparalysis, neuroplegia
شللُ العقل phrenoplegia
شللُ العين opthalmoplegia
شَلَلُ الفَكّ gnathoplegia
شللُ القزحيَّة iridoparalysis, iridoplegia
شللٌ قصبيّ bronchoplegia
شللٌ كاذب pseudoparalysis
شللُ اللِّسان glossoplegia
شللُ المثانة cystoplegia
شَلَلٌ مُزْدَوِج diplegia
شللُ المعدة gastroplegia
شللٌ نخاعيّ myeloplegia
شَلَلٌ نِصْفِيّ hemiplegia
شللٌ نصفيٌّ سفليّ paraplegia
شلليٌّ سفليّ paraplegic
شلليٌّ عصبيّ neuroparalytic
شلليٌّ عينيّ ophthalmoplegic
الشَّمّ smell
شُمَاعَة cerate, ceratum
شُماق (تهيج عاطفي مع نشاط جسمي) elation
شمسيّ solar
شمسيّ (سبقة) helio-
شَمْع cera, wax
شمعُ العسل beeswax
شَمْعَة candle, bougie
شَمْعِيّ cereous, waxy
شَمِق euphoric, euphoretic
شَمَق (الشَّمَقُ: النَّشاط وَمَرَحُ الجنون) euphoria
شمولُ الكامن totipotency
شموليّ الانحياز pantropic
شُموليَّة holism
شَمّيّ olfactory, osmatic
شناج spasticity
شُنَاجيّ spastic
شَنَجٌ spasmophilia
شَنِج spasmophilic
شَنَف eversion
شَهادَة certificate
شهادةٌ طبِّيَّة medical certificate
شُهدة kerion
شَهقة whoop
شَهوانيَّة sensualism
شَهوةُ الطِّين، وَحَم pica
شهوةٌ كلبيَّة، نُهام bulimia
شهيَّة appetite, orexia
شَهيق inspiration
شهيقيّ inspiratory
شَواة (ظِهارَةُ القِحْف) epicranium
شُوَاش chaos
شُوَاك (عدم انتظام شكل الكريات الحمر) echinosis, acanthosis
شوب adulteration
شوكانيّ acanthoid
شَوكَة broach, spina TA [pl. spinae], spine
شوكة (أسنان) broach
شوكرانٌ كبير conium
شوكوم (ورمٌ شوكيٌّ) قرنيّ keratoacanthoma
شوكيّ spinal, spinalis TA
شوكيّ (سابقة) acantho-
شوه malformation
شوهٌ ركوديّ stasimorphy
شَوْهة dysmorphism

condition شَرْط
cusp, cuspis TA [pl. cuspides], valvula TA شُرْفَة
fugue, distraction شُرُوْد
urticarial, urticarious شرويّ
urticaria شَرًى
strophulus شرًى حطاطيّ
arteria TA, artery شِرْيان
telangion, end-artery شِرْيانٌ إنتهائيّ
arterial شريانيّ
arterio- شريانيّ (سابقة)
arteriovenous شريانيٌّ وريديّ
slide شريحة
quartile شَرِيْحَةٌ رُبْعِيَّة
decile شَرِيْحَةٌ عُشْرِيَّة
band, ribbon, tape شريط
videotape شريطٌ فيديويّ
adhesive plaster or tape شريطٌ لاصق
dipstick شريطٌ للغمس
fasciola [pl. fasciolae], taenia TA, tenia TA شَرِيطَة
Taeniidae الشَّريطيّات
Taenia, tapeworm, tenia الشَّريطيَّة
arteriola TA, arteriole شُرَيْن
arteriolar شرينيّ
hamulus TA, hook شصّ
unciform شصّيّ
Uncinaria الشِّصِّيَّة
eluate شُطافَة
ecstasy شطح
splitting, fission, moiety شطر
elution شَطْف
fissionable شَطور
fibular, fibularis TA, peroneal شظويّ
fibula TA, perone, splinter شَظِيَّة
radiatio TA, radiation شُعّ

trichosis شُعَار
ray شُعاع
radiologic, radiological, radial شعاعيّ
ritual شعائريّ
phylum شُعْبَة
bronchial شُعَبِيّ
crinis, thrix, hair, pili شَعْر
pilo- شَعْر (سابقة)
hirci TA, hircus [pl. hirci] شعرُ الإبط
tragi TA شعرُ الأذن
vibrissae TA شعرُ الأنف
capilli شعرُ الرَّأس
pubes شعرُ العانة
hirsutism شعرانيَّة
pilus TA, capilus, hair شَعْرَة
pubes TA شِعْرَة (العانة)
trichiasis شعْرَة (العين)
vibrissa شَعْرَةٌ أَنْفِيَّة
crithidia, epimastigote شعرورة
Trichophyton الشَّعروِيَّة
capillary شعريّ
tricho- شعريّ (سابقة)
piliform شعريُّ الشَّكل
Erysipelothrix الشَّعريَّةُ الحمرانيَّة
Sporothrix الشَّعريَّةُ المبوَّغة
الشَّعريَّةُ المبوَّغة الشَّنكيَّة
Sporotrichum schenkii
Trichinella الشَّعرينة
consciousness, feeling شعور
sin feeling الشُّعورُ بالذَّنب
radial شُعِّيّ
شُعَيْبَة، قُصَيْبَة [ج: قُصَيبات، شُعَيْبات]
bronchiolus TA [pl. bronchioli], bronchiole, subphylum [pl. subphyla]
Actinomyces الشُّعَّيَّة

barley شَعير
capillaries شُعَيْرات
cholangioles شُعَيْراتٌ صفراويَّة
telangiectasis شُعَيْراتٌ متوسِّعة
capillary TA شُعَيْرَة
sty, stye, hordeolum شَعِيره
capillovenous شُعَيرِيٌّ وَريدِيّ
endocardium TA شَغاف
endocardial شَغافِيّ
endopericardial شَغافِيٌّ تأموريّ
strangury شغَى
labrum TA [pl. labra] شَفا
cure, recovery الشِّفاء
transparent شفّاف
radioparent, radiotransparent شفّافٌ للأشعَّة
transparency شفافِيَّة
labia شِفَاه
lip, labium TA [pl. labia] شَفَة
labia oris TA الشَّفتان
labium TA [pl. labia] شُفْر
nympha شُفْرٌ صَغِيْر
labial شفريّ
labio- شفريّ شفوي (سابقة)
aspiration شَفْط
diplopia شَفَع
pair شَفْعٌ
labial شفويّ
cheilo-, cheil-, chilo-, labio- شفويّ (سابقة)
proximolabial شفويٌّ دانٍ
labioalveolar شفويٌّ سنخيّ
labiodental شفويٌّ سنِّيّ
labioginival شفويٌّ لثويّ
labiolingual شفويٌّ لسانيّ
Chilomastix شفويَّة السِّاط
flange شَفير
translucent شَفيف

شاهية orexia
شائبة adulterant, impurity
شائع vulgaris
شاي tea
شبّ alum
شبابي juvenile
شُبَاق satyriasis, satyrism
شُباك reticulosis
شُباكٌ بطانيّ reticuloendotheliosis
شبحيّ phantom
شبع satiety
شَبَق libido, eros, eroticism, erotism, satyriasis
شبقٌ ألميّ algolagnia
شبكة grid, net, network, rete TA, reticulum, retina TA
شبكوم، ورمٌ شبكي reticuloma
شبكويّ retinal
شبكيّ reticular, reticulated
شبكيٌّ بطانيّ reticuloendothelial
شبكيُّ الشَّكل retiform
الشَّبكيَّة retina TA
شِبْهُ ابيضاضيّ leukemoid
شِبْهُ الخِصَاء (عند الذكور) eunuchoidism
شِبْهُ الخصي eunuchoid
شِبْهُ شعريّ trichoid
شِبْهُ الظَّفرة pterygoid
شِبْهُ المَخْروط conoid
شِبْهُ مُنْحَرِف trapezoid
شُبَيكَة lattice, reticulum
شبيه similar
شبيهُ الحمرة erysepeloid
شَبِيْهُ الخِصيّ eunuchoid
شبيهُ الرَّأرأة nystagmiform
شبيهُ الظُّفر onychoid
شبيهُ العصب neuroid
شبيهُ العقدة nodular

شَبِيْهُ اللِّمْفُومة lymphomatoid
شَتَرٌ خارِجيّ ectropion, ectropium
شَتَرٌ داخِلِيّ entropion, entropium
شجرة arbor, tree
شُحَام lipidosis
شُحَامٌ سفنغولي sphingolipidosis
شُحَامٌ مخاطيّ mucolipidosis
شُحَامَة adiposis, adiposity
شُحاميٌّ تناسليّ adiposogenitalis
شَحْم adeps, adipose, grease, lipid
شحمُ الخنزير lard
شحمُ الصُّوف suint
شَحْمانيّ lipoid, lipoidal
شحمةُ الأذن lobulus auriculae TA
شحموم، ورمٌ شحميّ lipoma
شحموم (ورمٌ شحميٌّ) عظميّ osteolipoma
شحموم (ورمٌ شحميٌّ) غضروفيّ chondrolipoma
شحميّ adipose
شحميّ (سابقة) adip (o)-, lipo-, steat-, stearo-
شحميُّ المنشأ lipogenic, lipogenetic
الشَّحميّات lipids
الشَّحميّاتُ السفنغوليَّة sphingolipids
الشَّحميّاتُ الفسفوريَّة phospholipids
شُحوب pallor
شحيمة pinguecula
شَخَس trusion
شخصانيّ subjective
شَخْصِيَّة personality
شخير snoring
شِدَّة intensity
شُذْفَة fragment
شِدْق bucca TA, mala TA
شِدقيّ buccal
شِدقيّ (سابقة) bucco-

شِدقيٌّ إطباقيّ bucco-occlusal
شِدقيٌّ إنسيّ buccomesial
شِدقيٌّ بلعوميّ buccopharyngeal
شِدقيٌّ دانٍ proximobuccal
شِدقيٌّ شفوي buccolabial
شِدقيٌّ قاصٍ buccodistal
شِدقيٌّ لبِّيّ buccopulpar
شِدقيٌّ لثويّ buccogingival
شِدقيٌّ لسانيّ buccolingual
شِدقيٌّ محوريّ buccoaxial
شِدقيٌّ وحشيّ distobuccal
شديد intensive
شذوذ abnormality, anomaly, perversion
شذوذُ الاشتهاء xenorexia
شُذُوْذُ البروتينِ الشَّحْمِيِّ البيتا فِي الدَّم dysbetalipoproteinemia
شُذُوْذُ البِنْيَة dysmorphia
شذوذٌ جنسيّ paraphilia, parasexuality
شذوذُ الشَّهيَّة parorexia
شَراب drink, syrup, syrupus, potion
شرارة spark
شِراع velum TA
شراعيّ velar
شُرْب drinking
شُرْبَة draft, draught
شَرَث chilblain, pernio, frostbite
شَرْج anus TA
شرجيّ anal
شرجيٌّ عصعصيّ anococcygeal
شرجيٌّ فرجيّ anovulvar
شرجيٌّ مثانيّ anovesical
شرجيٌّ مستقيميّ anorectal
شرجيٌّ مهبليّ anovaginal
شُرْسوف epigastrium TA
شرسوفيّ epigastric

سواءُ النُّطق orthophony
سَوأة edea, the external genitalia
سِوار bracelet
سِواغ excipient, vehicle
سُوَاف epizootic
السَّوائط Mastigophora
السَّوائطُ الحيوانيَّة Zoomastigophora
سَوائِيَّةُ الحَجْم euvolia
سَوائِيَّةُ الحَرارَة normothermia
سَوائِيَّةُ سُكَّرِ الدَم normoglycemia
سَوائِيَّةُ الصِّيغَةِ الصِّبْغِيَّة euploidy
سَوائِيَّةُ الكُرَيَّاتِ الحُمْر normocytosis
سودان (صبغ) Sudan I, II, III, IV
سَوداوِيَّة melancholia, melancholy
سودو - يوريدين pseudouridine
سَوْرَة [ج: سَورات] exacerbation
سوس mite
سَوط flagellum [pl. flagella]
سوطِيّ flagellate
سوطِيُّ الشَّكل flagelliform
السَّوطِيَّات Flagellata
سوق [ف: ساق] crura
سَوْق drive
سُوْمة mark
السِّوىٰ (مناعيّات) non-self, not-self
سوِيّ normal, physiologic
سوِيّ (سابقة) eu-, ortho-, normo-
سوِيُّ الانقباض eusystolic
سوِيُّ البصر emmetrope
سوِيُّ التَّلوُّن orthochromia
سَوِيُّ الحَرارَة normothermic
سوِيُّ الدَّرقيَّة euthyroid
سوِيُّ الرَّأس orthocephalic
سوِيُّ سكَّرِ الدَّم euglycemic
سوِيُّ الصِّباغ normochromic
سوِيُّ الصِّيغةِ الصِّبغيَّة euploid
سوِيُّ ضغطِ الدَّم normotensive
سوِيُّ الكريّات normocytic

سوِيُّ اللَّون orthocephalic
سُوَيقَة pedunculus TA, peduncle, stalk, pedicle
سويقِيّ peduncular
سِيادَة dominance, domination
سيادةٌ مشتركة codominance
سَيَّارَةُ الإِسْعاف ambulance
سِياسَة policy
سياط flagella
سياق sequence
سيان متيموغلوبين cyanmethemoglobin
سيان هيموغلوبين cyanhemoglobin
سيانوكوبالامين cyanocobalamin
سيانيد cyanide
سيرٌ نوميّ somnambulism, somnambulance, somnambulation, noctambulation
سيراميد ceramide
سيروتونين serotonin
سيرولوجيا serology
سيريّ ambulatory
سيرين serine
سيزيوم sesium
السِّيساء backbone, acantha, rachis, vertebrarium
سيسائيّ (سابقة) rachi-, rachio-
سِيْسترون cistron
سيفيُّ الشَّكل xiphoid
سيقان crura
سَيْكُولُوجِيّ psychologic, psychological
السَّيْكولوجيا psychology
السَّيلان gonorrhea
سيلانٌ إحليليّ urethroblennorrhea
سيلانُ الأذن otoblenorrhea
سيلانٌ حشفيّ balanoblennorrhea
سَيَلانٌ دَمْعِيٌّ قَيحِيّ dacryopyorrhea

سَيَلانِيّ gonorrheal
سيليسيّ silicious
سيليسيوم silicon
سيليكا silica
سيليكات silicate
سيليكون silicone
سِينِيّ sigmoid
سينِيٌّ مثانِيّ sigmoidovesical
سُيوح excursion

ش

شاحِب pale
شَاحِبَة pallidum, pallidus
شادّة agonist, tensor
شاذّ abnormal, anomalous
شَاذُّ البِنْيَة dysmorphic
شاردة ion
شارديّ ionic
شاش gauze
شاشة screen
شاطِف eluent
شافٍ curative
شَافّ translucent
شاكِلة configuration
شالٌّ عقديّ ganglioplegic
شامانيَّة shamanism
شامة mole
شامِخة prominentia TA
شامِل comprehensive
شامل (سابقة) pan-, pant-
شامِلُ الانْبِساط holodiastolic
شامِلُ الانْقِباض holosystolic, pansystolic
شامِلُ الكامن totipotent, totipotential
شامِلُ الوُسْع totipotent
شاهِدٌ control
الشّاهوق pertussis, whooping cough

سمٌّ كلويّ nephrotoxin
سمٌّ اللِّمفاويّات lymphocytotoxin
سمات stigmata
سماتيّ stigmatic
سمادير mouches volantes
سَمّاعة stethoscope
سمّاق Rhus, sumac
سُماك ichthyosis
سماكيّ ichthyotic
سمّام venomous
سمة stigma
سِمْحاق periosteum, periostum TA
سمحاقُ السِّنّ odontoperiosteum
سمحاقُ الغضروف perichondrium TA
سمحاقُ القحف pericranium TA
سمحاقوم، ورمٌ سمحاقيّ periosteoma
سِمْحاقِيّ periosteal
سمحاقيّ قحفيّ pericaranial
سمدميّ، سامٌّ للدم toxemic
سمدمّة، تسمُّمُ الدم toxemia
سمسم sesame
سمسمانيّ sesamoid
سمط scald
سَمْع acusis, hearing
سمعٌ تلويّ afterhearing
سمعيّ acoustic, auditive
سمعيّ (سابقة) acou-
سمعيٌّ بصريّ audiovisual
السَّمعيّات acoustics
سَمَم venom
سِمْنَة، بدانة adiposis, adipositas, adiposity, obesity
سموميّ toxicologic
السُّموميّات toxicology
سَمِيٌّ homonymous

سمّيّ toxic, poisonous
سمّيّ (سابقة) toxico-
سُمِّيَّة toxicity
سميم porous
سميميّة porosity
سمين obese
سِنّ dens TA [pl. dentes], tooth, age
سنُّ الرِّضاع infancy
سنٌّ ضخمة macrotooth
سنا senna
سِناد brace
سنار snare
سنامكّي senna
سنان lance
سنثاز synthetase
سنجابيّ gray
سنجابيّ (سابقة) polio-
سِنْخ alveolus, socket
سنخيّ alveolar
سنخيّ (سابقة) alveolo-
سنخيٌّ أنفيّ alveolonasal
سنخيٌّ حنكيّ alveolopalatal
سنخيٌّ سنّيّ alveolodental
سنخيٌّ شفويّ alveololabial
سنخيٌّ لسانيّ alveololingual
سَنْدان anvil, incus TA
سَنْدانِيّ inceal, incudal
سِنْسِنَة acantha, spina TA [pl. spinae], spine of vertebra
سنسنةٌ مشقوقة spina bifida
السَّنط Acacia
سِنْع metacarpus TA, metacarpe
سِنْعِيّ metacarpal
سنعيٌّ سلاميّ metacarpophalangeal
سنّوريّ feline
سنُّوم (ورمٌ سنّيّ) odontoma
سنُّوم (ورمٌ سنّيّ) عظميّ osteo-odontoma

سَنَوِيّ annual
سِنِّيّ dental
سنّي odontic
سنّي (سابقة) odonto-
سنِّيُّ الشَّكل odontinoid, odontoid
سُهاد wakefulness, vigilance
سُهاف anadipsia
سهل (سابقة) eu-
سَهْمِيّ sagital, sagittalis TA
سهميّ (سابقة) toxo-
السَّهميَّة Toxocara
سَهُول، مُسْهِل purgative
سوء mal
سوء (سابقة) dys-
سوءُ الإثغار maleruption
سوءُ الإحكام maladjustment
سوءُ الاستدارة malrotation
سوءُ الاستعمال abuse
سوءُ الإطباق malocclusion
سوءُ الالتحام malunion
سوءُ الامتصاص malabsorption
سوءُ التَّعظُّم dysostosis
سوءُ التَّغذية malnutrition
سوءُ التَّغضرف dyschondroplasia
سوءُ تنسُّجِ العظمِ والنِّقي osteomyelodysplasia
سوءُ تنسُّجٍ غضروفيّ chondrodysplasia
سوءُ تنسُّجٍ مفصليّ arthrodysplasia
سوءُ المجيء malpresentation
سوءُ المزاج dyscrasia
سوءُ الممارسة malpractice
سوءُ الوِضعة malposition
سواء normality
سواءُ البصر emmetropia
سواءُ الصِّباغ normochromia
سواءُ اللَّون orthochromatic

Arabic	English
سقائيّ	allantoic
سقائيٌّ مشيمائيّ	chorioallantois
سقف	roof, tectum TA
سقفيّ	tectorial
سقفيٌّ نخاعيّ	tectospinal
سقوطُ الأظفار	onychoptosis
سَقيبَة	scapus TA, shaft [pl. scapi]
سقيبةُ الشَّعرة	scapus pili TA
سقيف	tegmen TA
سَقيفَة	tegmentum
سقيفيّ	tegmental
سَكَاريد	saccharide
سِكافَةٌ طِبِّيَّة	pedorthics
سكّان	population
سَكْتَة	apoplexia, apoplexy, stroke
سكتيّ	apoplectic
سكتيُّ الشَّكل	apoplectiform
سُكْر	drunkenness
سُكَّر	sucre, sugar
سُكَّرُ الدَّم	glycemia
سُكْرٌ مملّ	hangover
سَكْرَةُ المَوت	agony
سكروز	saccharose, sucrose
سُكَّريّ	diabetes
سكَّريّ (سابقة)	glyco-
سُكَّريُّ المَنْشَأ	diabetogenous
السُّكَّريّات	carbohydrate, glucides
سكّريد	saccharide
سكّرين	saccharin
سكلاز	cyclase
سكلازُ الأدينيل	adenyle cyclase
سكلامات	cyclamate
سَكوب	drench
سكونيّ	static
سكّير	drunkard
سكّين	knife
سُلّ	phthisis, tuberculosis
سُلاس	acathexis
سُلاق	thrush
سُلال	consumption
سُلالَة	lineage, race
سُلالِّي	racial
سَلامَة	safety
سَلامَةُ العَقْل	sanity
سُلامَى	phalangeal, phalanx TA
سُلاميّ	phalangeal
السُّلاميات	phalanges
سلبيّ	negative
سلبيُّ الغرام	gram-negative
سلبيُّ الكروماتينِ الجنسيّ	chromatin-negative
سلبيُّ المصل	seronegative
سَلْبيَّة	negativism
سلَّة	basket
سلت	stripping
سِلخ	dartos
سَلَس	incontinence, incontinentia, overflow
سَلَسُ البَول	enuresis
سَلَسُ الوَدْي	prostatorrhea
سِلْسِلَة	chain, series
سلسليّ	serial
سلسليّ (سابقة)	strepto-
السّلسليَّة	Streptobacillus
سُلْطَة	authority
سلعة	struma
سَلَف	precursor, progenitor
سلف (سابقة)	pro-
سلفُ الفيتامين	provitamin
سلفاميد	sulfonamide
سلك	wire
سلك (أسنان)	bar
سُلَّم	scale
السَّلمونِلَّة	Salmonella
سُلوك	behavior
سلوكٌ تلقائيّ	automatism
سلوكيَّة	behaviorism
سلُّولوز	cellulose
سلوى	amniotic
سَلًى	amnion
سُلِّيّ	tuberculous
سَلِيفَة (سابقة)	pro-
سَلِيفَةُ الأرومةِ الحمراء	proerythroblast
سَلِيفَةُ الأرومةِ السَّويَّة	pronormoblast
سَلِيفَةُ الحمراء	proerythrocyte
سَلِيفَةُ العرطلة	promegaloblast
سَلِيفَةُ الكلوة	pronephron, pronephros, protonephron, protonephros
سَلِيفَةُ اللّمفاويَّة	prolymphocyte
سَلِيفَةُ المضرَّجة	prorubricyte
سَلِيفَةُ الملانيَّة	premelanocyte
سَلِيفَةُ النَّقويَّة	premyelocyte, promyelocyte
سَلِيفَةُ النَّوّاء	promegakaryocyte
سَلِيفَةُ الوحيدة	premonocyte, promonocyte
سَلِيقَةُ الودِّيَّة	sympathognia
سليلات	polypi
سليلانيّ	polypoid
سَلِيْلَة	polyp, polypus
سليلةُ الأذن	otopolypus
سليلةٌ كاذبة	pseudopolyp
سليليّ	polypous
سليليُّ الشَّكل	polypiform
سَليم	innocent
السُّلِّين	tuberculin
سُمّ	poison
سَمّ	venenum
سُمُّ الحبوب	sitotoxin
سُمُّ الخلايا	cytotoxin
سمٌّ ذاتيّ	auto-intoxicant
سمٌّ طعاميّ	sitotoxin

English	Arabic
milling	سَحْل
grinding, trituration, tripsis	سَحْن
complexion	سحناء
face, facies [pl. facies]	سَحْنَة
extensibility	سَحوِيَّة
enthalpy	السَّخانة
thermophilic	سَخِن
heat, pyrexia	سُخُونَة
therm(o)-	سخونة (سابقة)
thermal, pyrexial	سخونيّ
pyrogenous	سخونيُّ المنشأ
dam	سَدّ
obturator, plug	سِدادَة
hex(a)-	سداسيّ (سابقة)
sexdigitate	سداسيُّ الأصابع
sexivalent, hexavalent	سداسيُّ التَّكافؤ
hexaploid	سُداسِيُّ الصِّبغَةِ الصِّبْغِيَّة
hexadactylia	سداسيَّةُ الأصابع
indifference	سدر
sodomist	سَدُوميّ
sodomy	سدوَمِيَّة
stromal	سدويّ
stromatogenous	سدويُّ المنشأ
stroma TA [pl. stromata]	سَدًى
flap	سَديلَة
rue	السَّذاب
Serratia	السَّرّاتِيَّة
carcinomatosis, carcinosis	سُراط
clinician	السَّرائريّ
communicability, contagion, transmission	سِرايَة
navel, omphalus, umbilicus TA	السُّرَّة
saddle, sella	سَرْج
sellar	سرجيّ
fern, filix	سَرْخَس
sardonic, risus sardonicus	سَرْدونِيَّة
funiculus umbilicalis TA	السَّرر
cancer	سَرَطان
carcinoma	سَرَطانَة
mastocarcinoma	سرطانةُ الثَّدي
comedocarcinoma	سرطانةٌ زؤانيَّة
adenocarcinoma	سرطانةٌ غدِّيَّة
cystadenocarcinoma	سرطانةٌ غدِّيَّةٌ كيسيَّة
chondrocarcinoma	سرطانةٌ غضروفيَّة
nephrocarcinoma	سَرَطانَةُ الكُلْيَة
cystocarcinoma	سرطانةٌ كيسيَّة
ulocarcinoma	سرطانةُ اللِّثة
fibrocarcinoma	سَرَطانَةٌ لِيفِيَّة
encephaloma	سَرَطانَةٌ نُخاعِيَّة
nevocarcinoma	سرطانةٌ وحميَّة
carcinomatous	سرطانويّ
cancerous, carcinomatous, carcinous	سَرَطانِيّ
carcinoembryonic	سرطانيٌّ مضغيّ
cancroid	سرطانيُّ الشَّكل
carcinoid	سَرَطاوِيّ، كارسينوئيد
carcinogenicity	السَّرطنة
tachy-	سَرَع (سابقة)
tachyphagia	سَرَعُ الأكل
tachyphrenia	سَرَعُ التَّفكير
tachylalia	سَرَعُ الكلام
tachyphrasia	سَرَعُ النُّطق
rate	سُرعة
tacho-, tachy	سُرعة (سابقة)
abuse	سَرَف (سوء استعمال)
klepto-	سرقة (سابقة)
Chenopodium	سرمق
Enterobius, threadworm, oxyuris	السُّرميَّة
omphalic, umbilical	سُرِّيّ
ophalo-	سُرِّيّ (سابقة)
confidentiality	سِرِّيَّة
bed	سرير
clinoid	سريريّ (تشريح)
clinical	سريريّ (اكلينيكي)
clinicopathologic	سريريٌّ (اكلينيكي) إمراضيّ
quick, fast, rapid	سَريع
evanescent	سَريعُ التَّلاشِي
surface, plane, planum	سطح
interface	سطحٌ فاصل
superficial, superficialis TA	سَطحِيّ
stria TA	سطر
striae TA	سطور
cough	سُعال
pertussis	سعالٌ ديكيّ
tussal, tussive	سعاليّ
capacity	سَعَة
thyme	سعتر
thymic	سعتريّ
calorie	سُعْرة
ringworm, tinea	سعفة
snuff	سعوط
cg	سغ (سنتيغرام)
inanition	سُغاب
athrepsia, marasums, marasm(at)ic	سَغَل
marasmatic, marasmic	سغليّ
sigma	سغما
spike	سفاة
aponeurosis TA	سِفاق
actinism	السَّفع
syphilis, lues	السِّفْلِس
inferior TA	سُفْلِيّ
inferolateral	سفليٌّ جانبيّ
inferoposterior	سفليٌّ خلفيّ
allantois	السِّقاء
chorioallantois	سِقاءٌ مَشيمائيّ
scala	السِّقالة
sickness	سقام

سارٍ، سارٍ — communicable, transmissible
ساس — odontonecrosis
ساطور — cleaver
ساعة — clock
ساعِد — antebrachium TA, antibrachium, forearm
ساعديّ — antebrachial
ساعية (قرحة) — serpiginous (ulcer)
ساغو — sago
سافع — actinic
ساق — crus TA [pl. crura], leg
السّاقط — caduca, decidua, deciduous
ساقطيّ — decidual
ساقيّ — crural
ساكن — static
سالك — patent
سالِم — intact
سَأم — taedium
سامّ — toxicant, venenous, poisonous, toxic
سامٌّ غَيْرَويّ — heterotoxic
سامٌّ للأذن — ototoxic
سامٌّ للأنسِجَة — histotoxic
سامٌّ للجَنين — fetotoxic
سامٌّ للخلايا — cytotoxic
سامٌّ للدَّم — hematotoxic, hematoxic
سامٌّ للعصب — neurotoxic
سامٌّ للقلب — cardiotoxic
سامٌّ للكبد — hepatotoxic
سامٌّ للكلوة — nephrotoxic
سامٌّ للنِّقْيّ — myelotoxic
سامور — corundum
سائِب — flail
سائِد — dominant
سائر — ambulant, ambulatory
سائِط — mastigote
السّائطُ المثقبيّ — trypomastigote
سائِق — driver
سائِل — fluid, liquor TA [pl. liquores]
السّائلُ النُّخاعيّ — C.S.F.
سائِليُّ الشَّكْل — liquiform
السَّبّابة — forefinger, index TA, indicator
سُبات (غَيْبوبة) — coma
سباتٌ جزئيّ — semicoma
سباتٌ سَهَريّ — agrypnocoma
السُّباتيّ (الشّريان) — carotid
السُّباتيّ (متعلّق بغيبوبة) — comatose
سباحة — swimming
سباعيّ (سابقة) — hept (o)-
سُباعِيُّ التَّكافُؤ — heptavalent
سَبَب — cause
سَبَبِيّ — causal, etiologic(al)
سَبَبِيَّات — aetiology, etiology
سبحة — rosary
سبحيّ — toruliform, beaded
سبحيُّ الشَّكل — moniliform
سَبَخ — narcolepsy
سبخيّ — narcoleptic
سَبْر — probing, sounding
سَبَل — pannus
سَبَلَة — panniculus
السَّبلةُ الشَّحميَّة — pannicculus adiposus TA
سبيكةٌ خليطة — alloy
سَبيل — tract, tractus TA, pathway
السِّترُ السِّنجابيّ — indusium griseum TA
سترات — citrate
ستراتيّ — citrated
سُتْرَة — jacket
سترةٌ ضدَّ الغشية — antiblackout (anti-g) suit
سَتِه — sodomist
سَتَه — sodomy
ستيرول — sterol
ستيرونٌ قشريّ — corticosterone
ستيرويد قشريّ — corticosteroid
سِجِلّ — registry, record
سِجِلُّ المَرض — pathography
سِحاءَة — meninx [pl. meninges]
سِحاءةٌ رَقيقَة — leptomeninx [pl. leptomeninges]
سحابةُ القرنيَّة — nebula
سَحَّاجَة — abrasor
سحّاحة — buret, burette
سُحار — coniosis, preumoconiosis
سحارٌ تبغيّ — tabacosis
سحارٌ حديديّ — siderosis
سحارٌ سيليسيّ — silicosis
سحارٌ سيليسيٌّ حديديّ — silicosiderosis
سحارٌ سيليسيٌّ فحميّ — silico-anthracosis
سحارٌ سيلكاتيّ — silicatosis
سحارٌ فحميّ — anthracosis
سحارٌ قطنيّ — byssinosis
سُحارٌ كادمْيُوميّ — cadmiosis
سحارٌ كلسيّ — calcicosis
سحاف — phthisis
سحافٌ قطنيّ — byssophthisis
سحاق — sapphisme, lesbianism, tribadism
سِحَاقِيَّة — homosexual, homosexuality, lesbian
سِحائيّ — meningeal
سحائيّ (سابقة) — meningo-
سَحايا — meninges TA [sing.meninx], velamenta cerebri
سَحْج — abrasion, attrition
سحجُ القرنيَّة — abrasio corneae
سَحر (رئة) — lung
سَحْق — confrication, pulverization

lapsus زَلَّة
orthopnea زَلَّة اضطجاعيَّة
acathisia, kathisophobia زَلَز
synovia TA الزَّليل
synovial زليليّ
fellowship زَمالَة
group زمرة
temporospatial زمكانيّ
time زمن
chronaxia, chronaxie, chronaxy زَمَنَة
chrono- زمنيّ (سابقة)
isomer زَمير
subgroup زُمَيْرة
isomeric زَميريّ
rancidity زَناخَة
wasp زنبور
xanthate زنتات
xanthine زنتين
xanthic زنتينيّ
ginger زنجبيل
rancid زَنِخ
rancidity زَنَخ
ulna TA الزَّند
ulnar, ulnaris TA, cubital زَنْدِيّ
ulnocarpal زنديٌّ رسغيّ
ulnoradial زنديٌّ كعبريّ
zinc زنك
tragus TA زَنَمَة
adultery زِنى
bastard زنيم
passiflora زهرةُ الآلام
senecio زهرةُ الشَّيخ
luetic (= syphilitic), syphilis, lues زُهْرِيّ
venereal زُهَرِيّ
neurosyphilis زُهْرِيٌّ عَصَبِيّ
sebum زهم

sebaceous زهميّ
rosette زُهَيْرَة
endogamy, inbreeding, homogamy زواجُ الأقارب
marital زَواجِيّ
Reptilia الزَّواحف
depolarization زَوالُ الاسْتِقْطاب
devasation زَوالُ التَّوعِيَة
devitalization زَوالُ الحَيَوِيَّة
decalcification زَوالُ الكِلْس
demyelination زَوالُ المَيالين
meridiani bulbi oculi TA زواليّاتُ المقلة
meridian, meridianus TA زواليَّة
comedo زُؤان
appendices زوائد
pseudomonadaceae الزَّوائف
pair زوج
pair زوجان
paranoia زَوَر
paranoiac زوراء
paranoid زَوَرانيّ
cymba TA الزَّورقة
navicular, scaphoid زَوْرَقِيّ
scapho- زورقيّ (سابقة)
paranoic زَوَرِيّ
zoom زوم
mercury زئبق
mercurial زئبقيّ
zein زئين
oleum, oil زَيت
oleoma زيتوم، ورمٌ زيتيّ
oliva TA, olive الزَّيتونة
oleo زيتيّ (سابقة)
zygote زيجوت
heterozygote زَيْجوتٌ مُتَغايِرَةُ الأَلائِل
zygo- زيجيّ (سابقة)
zygosity زيجيَّة

shift زيحان
buccoplacement زيحةٌ نحوَ الشِّدق
excess زَيْد
aberratio, aberration زَيْغ
xylose زيلوز
xylol زيلول
xenon زينون

س

antecedent سابق
pre-, prae, pro- سابق (سابقة)
prediastole سابقُ الانبساط
progestational, premenstrual سابقُ الحيض
premeiotic سابِقٌ للانْتِصاف
prenatal سابِقٌ للوِلادَة
premyeloblast سابقةُ أرومةِ النقويّة
coverglass, coverslip ساتِرَة
satellite ساتِل
field ساحة
abrasive ساحج
cataracta, cataract سادّ
after cataract سادٌّ تِلْويّ
indifferent سادر
sextigravida سادسةُ الحمل
cataractous سَادِّيّ
sadist, sadistic سَادِيّ
sadism سَادِيَّة
sadomasochism ساديَّةٌ مازوخيَّة
communicable, transmissible سارٍ
sarcoma [pl. sarcomata] ساركومة
osteosarcoma ساركومةٌ عَظْمِيَّة
adenosarcoma ساركومةٌ غُدِّيَّة
chondrosarcoma ساركومة غُضْروفِيَّة
lymphosarcoma, fibrosarcoma ساركومةٌ لِمْفِيَّة
sarcoid, sarcomatous ساركوميّ
sarcoid, sarcoidosis ساركويد

روح	essence, essentia, spirit
الرَّوَح	strephexopodia, talipes valgus
رَوَحِيّ	valgus
رولنديّ	rolandic
روماتزم	rheumatism
روماتويديّ	rheumatoid
رُؤوس	capita [sing caput]
رؤية	sight, vision
رُؤْيَةٌ أحاديَّةُ اللَّون	monochromatism
رؤيةُ الألوان	chromatopsia, chromopsia
رؤيةٌ تلويَّة	aftervision
رؤيةٌ صفراء	xanthopsia
رؤيةٌ غلسيَّة	mesopic
رؤيةٌ مصغَّرة	micropsia
رؤيةٌ ملوّنة	chromopsia, chromatopsia
رؤيةٌ نهاريَّة	photopic vision
رُؤَيس	capitulum [pl. capitula], solex
رُؤَيسُ العَضُد	capitellum
رِئَة	lung
رئويّ	pulmonary, pulmonic, pneumonic
رئويّ (سابقة)	pulmo-, pulmono-, pneuma-, pneumato
رئويٌّ صفاقيّ	pulmonoperitoneal
رئويٌّ كبديّ	pulmonohepatic
رَئيس	chief
رئيسيّ	capital, cardinal, primary
الرِّياضيّاتُ الكيميائيَّة	stoichiometry
ريباسة	ribosome
ريبوز	ribose
ريبوفلافين	riboflavin
ريديَّة	redia
ريشَة	feather
ريشيُّ الشَّكل	penniform
ريطة	pallium TA
الرِّيطةُ المتقادمة	paleopallium
الرِّيكتسيَّة	Rickettsia
ريكون	recon
رينين	renin

ز

زاج	vitriol
زاحِف	creeping
الزّاعجة	Aedes
زاويّ	angular
زاوِيَة	angle, angulus TA, corner
زائِدَة	appendage, appendix
الزّائدةُ الدُّوديَّة	vermix (= a. vermicularis)
زائديّ	appendicular
زائغ	aberrant
الزّائفة	Pseudomonas
زُبانة	sting
زَبَب	hirsuties, hirsutism
زبدة	butter
زبديّ	butyric
زبديّ (سابقة)	butyr(o)-
زبديُّ المظهر	butyrous
الزُّجّ	olecranon TA
زجاج	glass
زجاجانيّ	hyaloid
زجاجيّ	hyaline, vitreous
الزّجاجيَّة	vitreous (corpus vitreum)
زجّيّ	olecranal
زُحار	dysentery
زُحاريّ	dysenteric
زحير	tenesmus
زحيريّ	tenesmic
زخور	swarming
زرّ	button
زراق	cyanosis
زراقٌ احمراريّ	erythrocyanosis
زراقُ الأطراف	acrocyanosis
زرّاقيّ	cyanotic, cyanosed
زُرَام	anuresis, anuria
زراميّ	anuric
زَرْع	culture
زَرْعٌ إِسْوِيّ	isotransplantation
زَرْعُ الدَّم	hemoculture
زَرْعٌ غَيْرَوِيّ	heterotransplantation
زَرْعٌ مِثْلِيّ	homeotransplantation
زُرعة	inoculation
زَرَق	glaucoma
زَرْق، حَقْن	injectio, injection
زَرْقًا، حقنًا	parenteral
زَرْقَة، حقنة	injectio, injection
زُرْقَة	lividity, blue
زُرْقَةٌ رِمِّيَّة	livor mortis
زَرَقيّ	glaucomatous
الزَّرْنيخ	arsenic, arsenum, arsenium
زرنيخيّ	arsenical, arsenous
زَروع	culturable
زَرُوق	injectable
زُرَيْعة	subculture
زعفران	saffron
زغابات	villi
زُغابَة	villosity, villus TA
زغابيّ	villous
زغب	lanugo TA, vellus
زَغْبَاء	coracidium
زُغَيبات	microvilli
زُغَيْبَة	microvillus [pl. microvilli]
زَفير	exhalation, expiration
زَفير	expiration
زفيريّ	expiratory
زِقّ	ascus
زِقّيّ (سابقة)	asco-
زُكام	coryza
زُلَّة	dyspnea, dyspnoia

رَقيم inscription
الرِّكاب stapes TA
ركابيّ stapedial
ركابيّ دهليزيّ stapediovestibular
ركازة concentrate
ركب mons pubis TA
رُكْبَة genu TA [pl. genua], knee
ركبةٌ روحاء knock-knee
رُكْبِيّ genicular, geniculate, genual
رُكْمَة cumulus
ركود stagnation, stasis
رُكودٌ خَلَويّ cytostasis
ركودٌ صفراويّ cholestasis
ركودُ الغائط coprostasis
ركودٌ لمفيّ lymphostasis
ركودٌ مستقيميّ proctostasis
ركودٌ وريديّ venostasis, phlebostasis
ركوديّ hypostatic, static
رُكَيبَة geniculum TA [pl. genicula]
رَكيزَة substrate, zymolyte, substratum
رَماد ash
رُمالٌ فحاميّ anthracosilicosis
رَمّام saprophyte, saprophytic
رمّان pomegranate
رَمَد conjunctivitis
رمز symbol
الرَّمزيَّة symbolism
رمْش nictation, nictitation
رَمَع clonus
رَمَعُ الجفن blepharoclonus
رَمَعُ العضلات polymyoclonus
رَمَعٌ عضليّ myoclonia, myoclonus
رَمَعٌ كاذب pseudoclonus
رَمَعٌ متزامن synclonus
رَمَعيّ clonic
رمل gravel, sand
رَمْلُ الدِّماغ acervulus
رملوم psammome
رَمْنوز rhamnose
رِمِّيّ saprophytic
رِمِّيّ (سابقة) sapro-
رميم (سابقة) sapro
رنا RNA
الرِّنا المرسال messenger RNA
الرِّنا النَّقّال transfer RNA
رنّان resonant, sonorous
رنّة tinkle
رنتغن roentgen
رَنَح amyotaxia, amyotaxy, ataxia, ataxy
رنحيّ atatic
رنحيُّ الشَّكل atactiform
رنين resonance
رنينٌ سكوديّ skodaic resonance
رُهاب phobia
رهابُ الأجانب xenophobia
رهابُ الأدوية pharmacophobia
رهابُ الإشعاع radiophobia
رهابُ الأصوات phonophobia
رهابُ الإفرنجيّ syphilophobia
رهابُ الأكل phagophobia, sitophobia
رهابُ الألم algophobia
رهابُ الانغلاق claustrophobia
رهابُ الإنفراد autophobia
رهابُ التّابس tabophobia
رهابُ التَّبوُّل urophobia
رهابُ التَّلقيح vaccinophobia
رهابُ الجراثيم bacteriophobia
رهابُ الجماع coitophobia
رهابُ الحرّ thermophobia
رهابُ الحلم acarophobia
رهابُ الحيوانات zoophobia
رهابُ الرَّعد brontophobia, tonitrophobia
رهابُ الزُّهريّ venereophobia
رهابُ السّاح agoraphobia
رُهابُ السَّرَطان cancerophobia, cancerphobia, carcinophobia
رهابُ السُّلّ tuberculophobia
رهابُ السُّمّ toxicophobia
رهابٌ شامل panophobia (pantophobia)
رُهابُ الشَّياطين demonophobia
رهابُ الصَّوت acousticophobia
رهابُ الضَّوء photophobia
رهابُ الظَّلام noctiphobia, nyctophobia, scotophobia
رهابُ القذائف ballistophobia
رُهابُ الماء (داءُ الكَلَب) hydrophobia
رهابُ المخاض tocophobia
رهابُ المخاوف phobophobia
رهابُ المرتفعات acrophobia
رهابُ المرض nosophobia
رهابُ الموت، رهابُ الميت necrophobia
رهابُ الهررة ailurophobia
رهابُ الهواء aerophobia
رهابُ الوجع odynophobia
رهابُ الوهن asthenophobia
الرَّهابة xiphisternum, xiphoid, xyphoid
رَهابويّ xiphisternal
رَهابويّ (سبقة) xipho-, xiphi-
رَهابويٌّ ضلعيّ xiphocostal
رُهابيّ phobic
رهيم cream
الرَّواضع milk (temporary) teeth
روب curd
روبة slurry
روتين rutin

عربي	English
رعاشيّ	tremulous
رُعاف	epistaxis, rhinorrhagia
رُعام	farcy, glanders
رِعايَة	care
رعايةُ الوليد	puericulture
رعب	pavor
رعدة	rigor
الرَّعن	insolation, sunstroke
رعيل	panel
الرُّغامىٰ	trachea, wind pipe
رغامي	tracheal
رغاميّ (سابقة)	tracheo-
رغاميٌّ حنجريّ	tracheolaryngeal
رغاميٌّ قصبيّ	thracheobronchial
رَغْوَة	foam
رفّ	shelf
رفُّ الجفن	nicitation, nictation
رفُّ المجهر	stage of microscope
رِفاء	raphe TA, seam
رِفادَة	compress, pad
رفّاز	spring
رفال	condom
رفة	winking
رَفْرَف	rack
رَفْرَفَة	flutter
رفض	rejection
رَفْع	lifting
رفو (لاحقة)	-rrhaphy
رفوُ الاثناعشريّ	duodenorrhaphy
رفوُ الإحليل	urethrorrhaphy
رفوُ الإرتفاق	symphysiorrhaphy
رفوُ الأسهر	vasorrhaphy
رَفْوُ الأعْوَر	cecorrhaphy, thphlorrhaphy
رفوُ أمِّ الدَّم	aneuresmorrhaphy
رفوُ الأمعاء	enterorraphy
رفوُ البطن	laparorrhaphy
رفوُ البوق	salpingorrhaphy
رفوُ التَّأمور	pericardiorrhaphy
رفوُ الثَّرب	omentorrhaphy
رفوُ الجفن	blepharorrhaphy, tarsorrhaphy
رفوُ الحالب	ureterorrhaphy
رفوُ الحنك	palatorrhaphy, uranorrhaphy, uranostaphylorrhaphy
رفوُ الرِّباط	syndesmorrhaphy
رَفْوُ الرَّحِم	hysterorrhaphy
رفوُ الرُّغامىٰ	tracheorrhaphy
رفوُ السَّحايا	meningeorrhaphy
رفوُ الشِّريان	arteriorrhaphy
رَفْوُ الشَّفَة	cheilorrhaphy
رفوُ الصِّوار	commissurorrhaphy
رفوُ العجان	episiorrhaphy, perineorrhaphy
رفوُ العرقوب	achillorrhaphy
رفوُ العصَب	neurorrhaphy
رفوُ العضل	myorrhaphy
رفوُ العظم	osteorrhaphy, osteosuture
رفوُ عنقِ الرَّحم	trachelorrhaphy
رفوُ الفتق	herniorrhaphy
رفوُ القصبة	bronchorrhaphy
رفوُ القلب	cardiorrhaphy
رفوُ قناةِ الصَّفراء	choledochorrhaphy
رفوُ قناةِ المرارة	cysticorrhaphy
رفوُ الكلوة	nephrorrhaphy
رَفْوُ الكُلْيَة	nephrorrhaphy
رفوُ اللِّحاظ	canthorrhaphy
رفوُ اللِّسان	glossorrhaphy
رفوُ اللِّفافة	fasciorrhaphy
رفوُ اللَّفائفي	ileorrhaphy
رفوُ اللَّهاة	cionorrhaphy, staphylorrhaphy
رفوُ المثانة	cystorrhaphy
رفوُ المحفظة	capsulorrhaphy
رفوُ المساريق	mesenteriorrhaphy
رفوُ المستقيم	rectorrhaphy
رفوُ المعدة	gastrorrhaphy
رفوُ المهبل	colporrhaphy
رفوُ المهبلِ والعجان	colpoperineorrhaphy, vaginoperineorrhaphy
رفوُ الموق	canthorrhaphy
رفوُ الوتر	tenorrhaphy
رفوُ الوريد	phleborrhaphy, venesuture, venisuture
رَفْوُ الوِعاء	angiorrhaphy
رقاد	sopor
رِقاقَة	foil
رَقَبَة	neck, collum TA [pl. colla]
رَقَبِيّ	cervical, cervicalis TA
رقبيٌّ إبطيّ	cervicoaxillary
رقبيٌّ شفويّ	cervicolabial
رقبيٌّ صدريّ	cervicothoracic
رقبيٌّ ظهريّ	cervicodorsal
رقبيٌّ عضديّ	cervicobrachial
رقبيٌّ قذاليّ	cervico-occipital
رقبيٌّ كتفيّ	cervicoscapular
رقبيٌّ لسانيّ	cervicolingual
رقبيٌّ وجهيّ	cervicofacial
رَقَص	chorea
رقَصٌ شِقِّيّ	hemichorea
رقصانيّ	choreoid
رقصيّ	choreic
رقصيُّ الشَّكل	choreiform
رقصيٌّ كنعيّ	choreoathetosia
رقْطَة	fleck
رقمُ الوضع	para
رقمُ الولادة	parity
رقوء	styptic
رقيب	censor
رقيق	subtile, subtle
رقيق (سابقة)	lepto-

رَحَلانٌ مناعيّ — immunoelectrophoresis
رَحَلانٌ مناعيٌّ إشعاعيّ (شُعاعِيّ) — radioimmunoelectrophoresis
رَحِم — uterus TA, hystera, metra, womb
رحميّ — uterine
رحميّ (سابقة) — hyster (o)-, metro-, metra-
رحميٌّ بطنيّ — uteroventral, uteroabdominal
رحميٌّ بوقيّ — uterotubal
رحميٌّ عجزيّ — uterosacral
رحميٌّ عنقيّ — uterocervical
رحميٌّ مبيضيّ — utero-ovarian
رحميٌّ مثانيّ — uterovesical
رحميٌّ مستقيميّ — uterorectal
رحميٌّ مشيميّ — uteroplacental
رحميٌّ مهبليّ — uterovaginal
رَحَى — mole, molar
رَخاوَة — flaccidity, laxity, relaxation
رخد — rickets
رخديّ — rachitic
رخصة — license
رخو — flacid
رَخْوِيّ — mollusc, mollusk
الرَّخيفة — leptocyte
ردّ — reduction
ردّ (جراحة) — taxis
ردُّ الإنغلاف — disinvagination
رداح — steatopygous
رداحة — steatopygia
رَدْب — recess, recessus TA
رَدْبٌ وَحْشِيٌّ لِلبُطَينِ الرَّابع — parepicoele
رَدْبَة — cul-de-sac
رَدود — reducible
رديم — rudiment, rdimentary, rudimentum TA

رذّ — spray
رذاذ — spray
رَذّاذة — nebulizer
رَذوذ — nebula
رزّ — rice
رَزَّة — ginglymus TA, hinge joint
الرُّزميَّة — Sarcina
رزّيُّ الشَّكل — rizoform
رزيم — racemic
رسّ — race
رسابة — precipitate
رُسْغ — carpus
رُسْغِيّ — carpal
رسغيٌّ رسغيّ — carpocarpal
رسغيٌّ سلاميّ — carpophalangeal
رسغيٌّ سنعيّ — carpometacarpal
رسغيٌّ قدميّ — carpopedal
رسمُ العتمة الوعائيَّة — angioscotometry
رسميّ — official
رَسَن — gubernaculum [pl. gubernacula]
رسنُ الخصية — gubernaculum testis TA
رَسوب — precipitable
رسّيّ — racial
رشّ — shower
رُشاحَة — filtrate
رشاحةٌ مستدقّة — ultrafiltrate
الرَّشاشيَّة — Aspergillus
رُشافَة — aspirate
رَشّافَة — aspirator
رَشْح — transudation
رَشْحَة — transudate
الرُّشد — maturity
رَشْف — aspiration
رشفُ العدسة — phacoerysis
رشق — projection
رشن — ration

رشوح — filterable
رَشُّوم، ورمٌ رشاشي — aspergilloma
رشيح — filtrate
رَشيق — gracile
رَصاص — lead, plumbi
رصاصيّ — saturnine
رَصْد — monitoring
رَصْمَة — dimple
رُصْغ (كاحِل) — tarsus TA
رصغيّ (كاحليّ) — tarsal
رصغيّ (كاحليّ) (سابقة) — tarso-
رصغيّ رصغيّ (كاحِليّ كاحِليّ) — tarsotarsal
رصغيّ (كاحليّ) سلاميّ — tarsophalangeal
رصغيّ (كاحليّ) ظنبوبيّ — tarsotibial
رصغيّ (كاحليّ) مشطيّ — tarsometatarsal
رَصوص — agglutinable
رَصوصِيَّة — agglutinability
رَضّ — contusion
رَضٌّ عَصَبِيّ — neurotrosis
رضاع — suckling
رضاعة — feeding bottle
رَضْح — trauma, traumatism
رضحٌ ضغطيّ — barotrauma
رضحيّ — traumatic
رضحيّ (سابقة) — traumato-
رضحيُّ المنشأ — traumatogenic
رضحيّات — traumatology
الرَّضفة — patella TA, rotula
رضفيّ — patellar
رضفيُّ الشَّكل — patelliform
رَضيع — baby, suckling, infant
رَطْب — humid
رُطوبَة — humidity
رطوبة (سابقة) — hygro-
رُعاش — tremor

راصَّة agglutinin
راصَّةٌ إسويَّة isoagglutinin
راصَّةٌ جرثوميَّة bacterioagglutinin
راصَّةٌ دمويَّة hemagglutinin, hemoagglutinin
راصَّةٌ دمويَّةٌ ذاتيَّة autohemagglutinin
راصَّةٌ دمويَّةٌ غيريَّة heterohemagglutinin
راصَّةٌ ذاتيَّة autoagglutinin
راصَّةٌ شاملة panagglutinin
راصَّةٌ غيريَّة heteroagglutinin
راصَّةُ الكريّاتِ البيض leukoagglutinin
راصَّةٌ نباتيَّة phytagglutinin
راصِعَة onlay
راضّ contusive
راضِح traumatogenic
راعش tremulous
راعوم melioidosis
رافع levator
رافعُ الضَّغط pressor
رافِعَة elevator, levator TA, cantilever
راكد static
رامِح lancinating
رامِزَة codon
راموز code
رانِفَة thenar TA
رانفيّ thenal
الرّاولفيَّة Rauwolfia
راوند rhubarb
راؤول tusk
راؤولٌ إنْسِيّ mesiodens [pl. mesiodentes]
رائحة odor, odour, smell
رائحة (سابقة) osmo-
رَأْيٌ opinion
رباط ligament, ligamentum TA
رِباطٌ متبذ syndesmectopia
رباطيّ ligamentous
رباطيّ (سابقة) syndesmo-
رباعُ الأثداء tetramazia
رُباعَة quadrat
رباعيّ quadrigeminus, quaternary
رباعيّ (سابقة) quadri-, tetra-
رباعيُّ الأذرع tetrabrachius
رباعيُّ الأعين tetrophthalmos
رباعيُّ الأقدام tetrapus
رباعيُّ الألوان tetrachromic
رُباعِيُّ التَّكافُؤ quadrivalent, tetravalent
رُباعِيُّ التَّوائِم quadrigeminum, quadrigeminus
رُباعِيُّ الحَدَبات quadritubercular
رُباعِيُّ الزّوايا quadrangular
رُباعِيُّ الشُّرَف quadricuspid
الرَّباعِيّات lateral incisors
رباعيَّة tetrad, tetralogy
رباعيَّةُ الرؤوس (عضلة) quadriceps
ربديّ rhabditiform, rhabdoid
الرَّبديّات Rhabditoidea
رَبْط ligation
ربطُ الأسهر vasoligation, vasoligature
رَبْطَة ligature
رِبع quartan
رُبْع quarter, quadrant
رَبْعة brachymorphic, brachytypical
رَبْلَة calf, sura TA
ربليّ sural
رَبْو asthma
ربويّ asthmatic
ربويُّ الشَّكل asthmatiform
رُبَيْدَة rhabdium
رَبِيطَةٌ ligand
ربيعيّ vernal
رتّاء dysarthric
رتابة الكلام aprosody
رُتاجٌ diverticulosis
رُتْبَة order
رتبةُ البرغوثيّات Siphonaptera
رتبةُ الفيروسات virales
رُتَّةٌ dysarthria
رِتْج، رَتْج diverticulum TA [pl. diverticula]
رتجٌ إحليليّ urethrocele
رَتَق atresia, atretocormia, imperforation
رَتَق (سابقة) atreto-
رَتَقُ الإحليل urethratresia
رَتَقُ المهبل colopatresia
رتقيّ atresic
رَتْل queue
رتوج diverticula TA
رَتِيب monotone
رُتَيْبَة suborder
رَثَويّ rheumatic, rheumatismal
رَثْيانيّ rheumatoid
رَثْيَة rheumatism
رَجّ agitation, succussion
رجحان preponderance
رجع repercussion
رجع (سابقة) cata-
رجعُ الضَّربة contrecoup
رجعة recurrence
رجفان fibrillation
رجلٌ كاذبة pseudopodium
رُجُوعِيّ retrograde
رجوليّ virile
رُجَيْلَة pediculus TA
رحح tarsoptosis
رَحَلان electrophoresis
رَحَلانٌ كَهْرَبِيّ electrophoresis

رَأبُ الحاجزِ الأُذَينيّ	atrioseptoplasty
رأبُ الحالب	ureteroplasty
رأبُ الحالبِ والحويضة	ureteropelviplasty
رأبُ الحُقّ	acetabuloplasty
رأبُ الحنجرة	laryngoplasty
رأبُ الحنك	palatoplasty, uranoplasty
رأبُ الحويضة	pyeloplasty
رأبُ الخصية	orchidoplasty, orchioplasty
رأبُ الدِّهليز	vestibuloplasty
رأبُ الرِّباط	syndesmoplasty
رَأبُ رُباعِيّةِ الرُّؤوس	quadricepsplasty
رأبُ الرَّحم	uteroplasty
رأبُ الرُّغاميٰ	tracheoplasty
رأبُ الرَّقبة	cervicoplasty
رأبُ الرِّكاب	stapedioplasty
رأبُ السِّنخ	alveoloplasty
رأبُ الشِّريان	arterioplasty
رَأبُ الشَّفَة	cheiloplasty
رأبٌ صدريّ	thoracoplasty
رأبُ الصَّفن	scrotoplasty
رأبُ الصُّلبة	scleroplasty
رأبُ الصِّمام	valvuloplasty
رأبُ الطَّبلة	myrinoplasty, tympanoplasty
رأبُ العجان	perineoplasty
رأبُ العصب	neuroplasty
رأبٌ عضليّ	myoplasty
رأبُ العظم	osteoplasty
رأبُ العُنُق	cervicoplasty
رأبُ عنقِ الرَّحم	tracheloplasty
رأبُ الغضروف	chondroplasty
رأبُ الفتق	hernioplasty
رَأبُ الفَكّ	gnathoplasty
رأبُ الفم	stomatoplasty
رأبُ فمِ البوق	salpingostomatoplasty
رأبُ الفُؤاد	cardioplasty
رأب فوهةِ الرَّحم	stomatoplasty
رأبُ القرنيّة	keratoplasty
رأبُ القزحيّة	iridocystectomy
رأبُ قناةِ الصَّفراء	choledochoplasty
رأبُ اللِّثة	gingivoplasty
رأبُ اللِّحاظ	canthoplasty
رَأْبُ اللِّسان	glossoplasty
رأبُ اللِّفافة	fasciaplasty, fascioplasty
رأبُ اللَّهاة	staphyloplasty
رأبُ المبيض	oophoroplasty
رأبُ المثانة	cystoplasty
رأبُ المثانةِ باللَّفائفيّ	ileocystoplasty
رأبُ المحفظة	capsuloplasty
رأبُ المَدْوَر	trochanterplasty
رأبُ المريء	esophagoplasty
رأبُ المستقيم	proctoplasty, rectoplasty
رأبُ المصرَّة	sphincteroplasty
رأبُ المعدة	gastroplasty
رأبُ المفصل	arthroplasty
رأبُ المفصلِ الحرقفيّ	iliofemoroplasty
رأبُ الملتحمة	conjunctiviplasty, conjunctivoplasty
رأبٌ منَ الذّات	autoplasty
رأبُ المهبل	colpoplasty, vaginoplasty
رأبُ المهبلِ والعجان	colpoperineoplasty
رأبُ المهبلِ والمثانة	colpocystoplasty
رأبُ الموق	canthoplasty
رأبُ الوتر	tendinoplasty, tendoplasty, tenoplasty
رأبُ الوجه	facioplasty
رأبُ الوريد	phleboplasty
رأبُ الوعاء	angioplasty
رَأبُ اليَد	cheiroplasty, chiroplasty
رابِط	bond, ligator
رابِطَة	association
رَابع	quaternary
رابِعَةُ الحَمْل	quadripara, quartipara
رأبيّ	plastic
راتين	resin
راجبةٌ منفوخة	spina ventosa
راجع	recurrent
راجِنَة	reagin
راجنيّ	reaginic
راحة	rest, pause
راحةُ اليد	palm, palma, palma TA, vola manus
راحيّ	palmar, palmaris TA, volar, volaris TA
راحِيٌّ أَخْمَصِيّ	palmoplantar
راد	rad
الرَّاد	ramus mandibulae TA, ramus TA
رادِف	collateral, collateralis TA
راديوم	radium
رَأرَأة	nystagmus
رأرئيّ	nystagmic
رَأس	caput TA [pl. capita], head
رأسٌ مؤنَّف	rhinocephalus
الرَّأساء	Multiceps
رأسي	cephalic, vertical (is)
رأسيّ (سابقة)	cephal-, cephalo-
رأسيٌّ ذنبيّ	cephalocaudal
رَأسِيٌّ قَدَميّ	capitopedal
رأسيًّا	cephalad
راشد	mature
راصّ	agglutinant, agglutinator

Arabic	English
ذبحةٌ كاذبة	pseudoangina
ذبحيّ	anginal
ذبذبة	oscilation
ذبيحة	carcass
ذرّ	poudrage
الذُّراح	cantharides
ذِراع	arm
ذَرَب	sprue
ذَرَّة	atom
ذُرَة	maise, zea, corn
ذَرْذَرَة	poudrage
ذِرْوَة	peak, tip
ذرور	powder
ذرّيّ	atomic
ذرّيّة	strain
ذريرة	particle
ذُعْر	angor, horror, terror
ذَقْن	chin, mentum TA
ذَقْنِيّ	mental, mentalis
ذقنيٌّ شفويّ	mentolabial
ذقنيٌّ لاميّ	geniohyoid
الذَّقنيَّةُ اللّاميَّة (عضلة)	geniohyoideus
الذَّقنيَّةُ اللِّسانيَّة (عضلة)	genioglossus
ذكاء	intelligence
ذكار	androgenic, androgenous
ذَكَر	male
ذَكَر (سابقة)	andr (o)-
ذكرانيّ	android
ذُكورة	masculinity
ذُكورة (سابقة)	andr (o)-
ذلع	cheilectropion
الذّلفاء	Simulium
ذَنَب	cauda TA [pl. caudae], tail
ذَنْب	guilt
ذَنَبِيّ	caudal, caudalis TA
ذَنَبِيًّا	caudad
ذُنَيْب	caudex
ذُهان	psychosis
ذهانيّ	psychotic
ذَهَب	aurum, gold
ذهبٌ مُشِعّ	radiogold
ذهبيّ	auric, aureus
ذهبيّ (سابقة)	chryso-
ذهبيَّةُ العيون	chrysops
ذُهول	stupor
ذهوليّ	stuporous
ذو أوردة	venose
ذو بؤرتين	bifocal
ذو جسمين	bicorporate
ذو حدبات	tuberous
ذو حديد	siderous
ذو شرفتين	bicuspid
ذو صفائح	laminated
ذو عُقَد	nodulated
ذو عينيَّتين (مجهر)	bionoculars
ذو فصيصين	bilobular, bilobulate
ذو فصَّين	bilobate
ذو فقار	vertebrate
ذو قرابة	consanguinous
ذو قرنين	bicornate, bicornuate
ذو قطبين	bipolar
ذو مسكنين	bilocular, bipartite
ذو نواتين	binuclear
ذوّاب	soluble
ذوّابٌ في الشُّحوم	liposoluble
ذواتُ الجناحين	Diptera
ذواتُ الدَّم الحارّ	warm blooded animals
ذَوَبان	dissolution, solubility
ذوفان	anatoxine, toxoid
ذوفانٌ داخِليّ	endotoxoid
ذَوق	gustation, taste
ذوقيّ	gustatory
ذَؤُوب	soluble
ذَؤُوبٌ في الشُّحوم	liposoluble
ذؤوبيَّة	solubility
ذِئبة	lupus
ذيفان	toxin
ذيفان – ترياق	toxin-antitoxin
ذيفانٌ خارجيّ	exotoxin
ذيفانٌ داخليّ	endotoxin
ذيفانٌ غَيْرَوِيّ	heterotoxin
ذيفانٌ متق	anaphylotoxine
ذيفانٌ مِثْلِيّ	homeotoxin
ذيفانُ المصل	serotoxin
ذيفانٌ مِعَوِيّ	enterotoxin
ذيفانٌ مَناعِيّ	immunotoxin
ذيفانَمِيَّة	toxinemia
ذيفانيّ	toxinic
ذيفنة	toxigenicity
ذيل	tail

ر

Arabic	English
رأب (لاحقة)	-plasty
رَأْبُ الأَبْهَر	aortorrhaphy
رَأْبٌ أَجْنَبِيّ	xenoplasty
رأبُ الإحليل	urethroplasty
رأبُ الأذن	otoplasty
رأبُ الأقنيةِ اللُّعابيَّة	sialodochoplasty
رأبُ أمِّ الدَّم	aneurysmoplasty
رَأْبُ الأَمْعاء	enteroplasty
رأبُ الأنف	rhinoplasty
رَأْبُ البَطْن	abdominoplasty
رأبُ البلعوم	pharyngoplasty
رأبُ البوّاب	pyloroplasty
رأبُ البوق	salpingoplasty
رأبُ الثَّدي	mammaplasty, mastoplasty
رأبُ الثَّرب	omentoplasty
رأبُ الجافية	duraplasty
رأبُ الجفن	blepharoplasty, tarsoplasty
رَأْبُ الجِلْد	dermatoplasty

دواءٌ شامل — panacea
دَواءٌ مُحَلًى — confectio, confection
دُوَاد — helminthiasis, vermination
دواد ممسوديّ — nemathelminthiasis, nematosis
دُوَار — vertigo
دُوَّارة — vortex TA, whorl
دُوّارةُ الشَّعر — vortices pilorum TA
دُوّارةُ القلب — v. cordis TA
دواريّ — vertiginous
دَوَاعِمُ السِّنّ — parodontium, peridentium, periodontium TA, peridental, periodontal, paradental
دَوَاعِي الاسْتِعْمال — indications
دوالانيّ — cirsoid
دواليّ — varices, phlebectasia, varicose, varicosity
دواليّ (سابقة) — varico-, cirso-
دواليُّ الشَّكل — varicoid
دواليّة — varicosity
دُوام — dizziness, giddiness
دوائيّ — medicinal, pharmacologic
دوائيّ (سابقة) — pharmaco-
الدّوائيّات — pharmacology
الدّوائيّاتُ البيطريّة — zoopharmacology
دوبامين — dopamine
دُوتيرُون — deuton (= deuteron)
دَوْخَة — dizziness
دودانيّ — vermiculous, vermicular
دُودَة — vermis, helminth, worm
دودةٌ حبليّة — nematode
دودةٌ شصّيّة — hookworm
دُودَةٌ طُفَيلِيّة — helminth
دودةٌ فتّاكة — Necator
دودةٌ مَثْقُوبة — fluke
دودةٌ مدوَّرة — nematode
دودةٌ مسطَّحة — flatworm

دُودَةٌ مَمْسودَة — nematode
دوديّ — helminthic, vermian, verminous, vermal
دوديُّ الشَّكل — vermiform, vermicular
دَور — period, stage
دَوَران — circulation
دَوَرانُ الأَوعِيَةِ الدَّقيقَة — microcirculation
دَوَرانيّ — circulatory
دَورَة — cycle, tour
دَورَق — beaker
دَوْرَوِيّ — cyclic
دَوْرَوِيّ (سابقة) — cyclo-
دَوْرَوِيَّةُ المزاج — cyclothymia
دَوْرِيّ — periodic
دولاب — wheel
دون (سابقة) — sub-
دونَ الحادّ — subacute
دونَ السَّريريّ — subclinical
دونَ السَّواء — subnormal
دونَ السَّوي — subnormal
دونَ الشُّعور — subconscious
دونَ المعيار — substandard
دونَ المميت — sublethal
الدّونوفانيّة — Donovania
دُوَيْبَة — vermin
دُوَيْبِيّ — verminous
دُوَيْرَة — orbiculus TA
دُوَيْرِيّ — orbicular
دِيال — dialysis
دِيالٌ حائيّ — vividialysis
دِيالٌ دمويّ — hemodialysis
دِيالٌ كهربائيّ — electrodialysis
الدِّيدانُ المدوَّرة — Nemathelminthes
الدِّيدانُ المُسَطَّحة — platyhelminthes
دَيْمَر — dimer
دِيموغرافيّ — demographic

ديناميكا الدَّم — hemodynamics
ديناميكيّ — dynamic
دينميّ — dynamic
الدِّينميات — dynamics
الدِّينميّاتُ الدمويّة — hemodynamics
الدِّينميّاتُ القلبيّة — cardiodynamics
الدِّينميّاتُ الهوائيّة — aerdynamics

ذ

ذأب — lupus
ذأبانيّ — lupoid
الذّات — self
ذاتُ الجنب — pleurisy, pluritis
ذاتُ الجنبِ والرِّئة — pleuropneumonia
ذاتُ الرَّأسين (عضلة) — biceps
ذاتُ الرِّئة (إلتهابٌ رئويّ) — pneumonia
ذاتَوِيَّة — autism
ذاتيّ — autologous
ذاتيّ (سابقة) — auto-, idio-
ذاتيُّ التَّغذّي — autotrophic
ذاتيُّ المناعة — autoimmune
ذاتيُّ المَنْشَأ — autogeneic, autogenous, autologous
ذاكِرَة — memory
ذاكريّ — mnemonic
ذانِبَة — cercaria [pl. cercariae]
ذاهِل — stuporous
ذائِبَة — solute
الذّائقة — gustation
الذُّبابة — Musca, fly
ذبابة تسي تسي — tsetse
الذُّبابةُ اللَّحِيمة — Sarcophaga
ذُبَاح — angina
ذُبَاحيّ — anginal
ذبحانيّ — anginoid
ذَبْحَة — angina, angor

درد — edentia
درداء — edintulous
درديّ — tartar
درز — suture, sutara TA
درع — shield
درقيّ (سابقة) — thyreo-, thyro-
درقيٌّ قلبيّ — thyrocardiac
درقيٌّ لاميّ — thyrohyal, thyrohyoid
درقيٌّ لسانٍ مزماريّ — thyroepiglottic
درقيٌّ لسانيّ — thyroglossal
درقيٌّ المفعول — thyroactive
درقيٌّ المنشأ — thyrogenic, thyrogenous
الدَّرقيّة — thyroid
درم — dental erosion
دَرَنَة — tubercle
درنيّ — tubercular
دِرْهَم — dram
درهميّ — nummular
دروكٌ حيويًّا — biodegradable
درياق — antidote
الدُّريقة — parathyroid
دُرَيقيّ — parathyroidal
دريئة — screen
دسام — valvula TA
دساميّ — valvular
دُسْتور — code
دُسْتورُ الأَدْوِيَة — pharmacopeia, dispensatory
دستوريّ — official
دسر — thrust
دَسَم — fat
دَسِم — fatty
دُشْبُذ — callositas, callosity, callus
دِعامَة — basidium, support
دَعَث — malaise
دغدغة — tickling
دغش — obnubilation

دغموس — fluorosis
دِفاع — defense
دفعة — impulse
دَفْق — ejaculation, ejaculation
دفلى — oleander
دقائقُ كيلوسيَّة — chylomicrons
دِقَّة — accuracy, beat
دقيق — accurate, minute
دَقيقَة — minute
دُقَيْقَةٌ شَحْمِيَّة — lipomicron
دَكّ — tamponment
دكتور — doctor
دلاليّ — semantic
دَلائِلُ إِرْشَادِيَّة — guidelines
دلك — massage, tripsis
دلكُ اللِّثة — ulotripsis
دَلِيْلٌ — directory, guide, manual
دَم — blood, haema, hema TA, sanguis TA
دم (سابقة) — sangui-
دُماع — dacryorrhea, epiphora
دِماغ — brain, encephalon TA
دِماغٌ انْتِهائِيّ — telencephalon TA
الدِّماغُ الإنتهائيّ — telencephalon TA
الدِّماغُ البدائيّ — archencephalon
الدِّماغُ البصليّ — myelencephalon
دِماغٌ بَيْنِيّ — diencephalon
الدِّماغُ التالي — metencephalon TA
دِماغٌ حَدِيْث — neoencephalon
الدِّماغُ الشَّمِّيّ — rhinencephalon
دِماغٌ مُتَوَسِّط — mesocephalon, mesencephalon TA, midbrain
الدِّماغُ المقدَّم — prosencephalon TA
الدِّماغُ المهاديّ — thalamencephalon TA
الدِّماغُ المؤخَّر — afterbrain, rhombencephalon TA
دِماغٌ مُوَسَّط (في الجنين) — mesencephalon TA
دِماغِيّ — cerebral
دماغيّ (سابقة) — encephalo-
دمال — furunculosis
دمعان — lacrimation
دَمْعَة — lacrima [pl. lacrimae], tear
دمعيّ — lacrimal
دُمَّل — furuncle
دُمَّلُ اللِّثَة — parulis
دَمَلْمَف — hemolymph
دُموج (الرَّأْسُ عِنْدَ الوِلادَة) — engagement (of head in labour)
دمويّ — hemic (heamic), sanguine, sanguineous, sanguinous
دمويّ (سابقة) — hem (at)(o)-, haem (at)(o)-
دَمَوِيُّ المَنْشَأ — hematogenous
الدَّمويّات — hematology
الدَّمَوِيَّاتُ المَناعِيَّة — immunohematology
دنا — DNA
دناز — DNase
دنح — plagiocephaly
دَنَف — cachexia, cachexy
دنفيّ — cachectic
الدُّنْيا — minima [sing.minimum]
دنين — buzz, hum
دِهان — paint
دِهْليز — atrium TA, vestibule, vestibulum TA
دهليزيّ — vestibular
دهليزيٌّ إحليليّ — vestibulo-urethral
دُهْن — fat
دهنيّ — fatty
دهنيّ (سابقة) — steat-, stearo-, steato-
دَهُون — lotio, lotion
دواء — remedy, drug, medecine

داخلَ الجافية	intradural
داخلَ الجدار	intramural
داخلَ الجسم	intracorporeal
داخلَ الجلد	intracutaneous
داخلَ الجنبة	intrapleural
داخلَ الحالب	intra-ureteral
داخلَ الحجاج	intraorbital
داخلَ الحنجرة	intralaryngeal
داخلَ الحوض	endopelvic, intrapelvic
داخلَ الخلايا	intracellular
داخلَ الرَّحم	intra-uterine
داخلَ الرُّغامى	endotracheal
داخلَ الرِّئة	intrapulmonary
داخلَ السَّحايا	intrameningeal
داخلَ السَّرج	intrasellar
داخلَ الشِّريان	intra-arterial
داخلَ الصَّدر	intrathoracic
داخلَ الصِّفاق	endoperitoneal, intraperitoneal
داخلَ الصِّهريج	intracisternal
داخِلَ العَضَل	intramuscular
داخلَ العفج (الاثناعشريّ)	intraduodenal
داخلَ العنق	intracervical
داخلَ الغدَّة	intraglandular
داخلَ الغشاء	intramembranous
داخلَ الفصّ	intralobar
داخلَ الفصيص	intralobular
داخِلَ القِحْف	endocranial, intracranial
داخلَ القراب	intrathecal
داخلَ القصبة	intrabronchial
داخلَ القلب	intracardiac
داخلَ الكبد	intrahepatic
داخلَ الكريّاتِ الحمر	intraerythrocytic
داخلَ المحفظه	intracapsular
داخلَ المشيمة	intraplacental
داخلَ المعدة	intragastric, introgastric
داخِلَ المِعَى	enteral, enteric
داخلَ المفصل	intra-articular
داخلَ المقلة	intraocular
داخِلَ المَهْبِل	intravaginal
داخلَ النُّخاع	intramedullary
داخلَ النَّواة	endonuclear
داخلَ الودج	intrajugular
داخلَ الوريد	endovenous, intravenous
داخِلِيّ	interior, internal
داخليّ (لاحقة)	end (o)-, ent (o)
داخِلِيُّ المَنْشَأ	endogenetic, endogenic, endogenous, intrinsic
دارُ التَّوليد	maternity
دارُ الحضانة	crèche
دارَة	circuit
الدّارج	mode
دارِئة	buffer
داعِر	pornographic
داغِل	intercurrent
دافِع	motivation, motive
دافِعُ السُّعال	bechic
دَالِيَّة	deltoid, varix
دامِل	consolidant
دانٍ، داني	proximal, proximalis TA
دائِرَة	circulus TA [pl. circuli]
دائريّ	circular, circulus
دائم	permanent
دايْن	dyne
دُباق	gliosis
دُباق عَصَبِيّ	neurogliosis
دُبال	humus
دبس	molasses
دبغ	tanning
دِبْقٌ عَصَبِيّ	glia, neuroglia
دِبْقٌ قَلِيْلُ التَّغَصُّن	oligoglia
دبقوم، ورمٌ دِبقيّ	angioglioma, gliocytoma, glioma, glioneuroma, neuroglioma, fibroglioma
دبقوميّ	gliomatous
دبقيّ	glial
دبقيٌّ عضليّ	myoglial
دَبْل	bubo
دبلوم	diploma
دبليّ	bubonic
دبّوس	pin
الدَّبّوسيَّة	Claviceps
دبيل	bubonulus
دُبَيلَة (تَجَمُّعٌ قَيحيٌّ في جَوفٍ)	empyema
دجّال	charlatan, quack
دَجْتَلَة	digitalization
دَجَل	quackery
دحس	tamponade
دحسة	tampon
دخان	smoke
دَخْل	intake
دُخْنِيّ	miliary
الدُّخنيَّة	miliaria
الدُّخنيَّةُ البلُّوريَّة	sudamina
الدُّخنيَّةُ الحمراء	miliaria rubra
دخولُ المستشفى	hospitalization
دخيناتُ الوليد	milia neonatorum
دُخَيْنَة	milium [pl. milia], whitehead
درُّ اللَّبن	lactation
درء	buffering
دِرَاسَةُ البَصَمات	dactylography
دِرَاسَةُ علمِ التَّصَحُّح	hygiology, hygieology
دُراق	goiter, goitre, thyrocele
دَرَجه	degree
دَرَجَةُ التَّبَعْثُر	dispersity
درجةُ الحرارة	temperature

داءُ الخطماوات trombiculiasis
داءُ الخيطيّات filariasis
داءُ الدِّيْدَانِ المَمْسُوْدَة nematodiasis, nematodosis, nematosis
داءُ الذُّرة zeism
دَاءُ الرُّتُوْج diverticulosis
داءُ الرَّشَّاشِيَّات aspergillomycosis, aspergillosis
داءُ الرِّيكتسيّات rickettsisosis
داء الساركومة sarcoidosis
داءٌ سَرَطانِيٌّ مُنْتَشِر carcinomatosis
داءُ السُّرميّات enterobiasis
داءٌ سريبروزيديّ cerebrosidosis
داءٌ سستينيّ cystinosis
داءُ السَّلائِل polypoidosis
داءُ السَّلمونيلات salmonellosis
داءُ السَّليلات polyposis
داءُ السَّهميّات toxocariasis
داءُ السَّيلان blennorrhagia, blennorrhea, gonorrhea
داءُ الشُّراطِيَّات cestodiasis, taeniasis, teniasis
داءُ الشَّصِّيّات uncinariasis
داءُ الشَّعْرَوِيّات trichophytosis
داءُ الشَّعريّاتِ المبوَّغة sporothricosis
داءُ الشَّعرينات trichinelliasis, trichinellosis, trichiniasis, trichinosis
داءُ الشُّعَّيّات *actinomycosis*
داءُ الشَّوكَميبَات acanthamebiasis
داءُ الشِّيغلات shigellosis
داءٌ صِبَاغِيٌّ دَمَوِيّ hemachromatosis, hematochromatosis
داءُ الصَّفَر ascariasis, ascaridiasis, ascaridosis, ascariosis
داءٌ عُداريّ hydatidosis, echinococcosis
داءٌ عُدَاريٌّ عظميّ osteohydatidosis

داءُ عديداتِ السُّكريدِ المخاطيَّة mucopolysaccharidosis
داءُ العُصَيَّات القَولونيَّة colibacillosis
داءٌ عَصِيْدِيٌّ مُنْتَشِر atheromatosis
داءُ العَطائِف campylobacteriosis
داءُ العَلَق hirudiniasis
داءٌ عُلَّيقيّ pian, yaws, frambesia
داءٌ غليكوجينيّ glycogenosis
داءُ الغوّاص aerobullosis
داءُ الفخريّات wuchereriasis
داءُ الفطورِ الشَّعريَّة trichophytosis
داءُ الفيل elephantiasis
داءُ الفيلاريّات filariasis
داءُ القربيّات balantidiasis
داءُ القُلاعِيّ aphthosis
داءُ القَمْل phthiriasis
داءُ كلابيَّةِ الذَّنب onchocerciasis
داءُ الكَلَب rabies
داءُ اللَّبوديَّات ixodiasis, ixodism
داءُ اللَّمْبليَّات lambliasis, lambliosis
داءُ اللَّولبيّات treponematosis
داءُ اللِّيشمانيَّات leishmaniasis, leishmaniosis
داءُ المُبْيَضَّات candidiasis, candidosis, moniliasis
داءُ المُتَحَوِّلات entamebiasis
داءُ المُتَفَطِّرات *mycobacteriosis*
داءُ المتكيِّساتِ الرِّئويَّة pneumocystosis
داءُ المُتَماديات acladiosis
داءُ المثقبيّاتِ trypanosomiasis, trypanosomosis
داءُ المثقوبات tramatodiasis
داءُ المُسْتخفيات cryptococcosis, torulosis
داءُ المسلَّكات trichuriasis, trichocephaliasis
داءُ المشعَّرات trichomoniasis

داءُ المُشَوِّكات echinococciasis, echinococcosis, hydatidosis
داءُ مشوكاتِ الرَّأس acanthocephaliasis
داءُ مشوكاتِ الفم echinostomiasis
داءٌ مِغْراويّ collagenosis
داءُ المَفْطورات mycoplasmosis
داءُ المقوَّسات toxoplasmosis
داءُ المكفَّنات sparganosis
داءُ المَلْقُوّات Ancylostomiasis, ankylostomiasis
داءُ المنشقّات (البلهاسيات) schistosomiasis
داءُ المنطقة zona
داءٌ موسينيّ mucinosis
داءٌ نَشَوانيّ amyloidosis, amylosis
داءُ النَّغَف myiasis, myiosis
داءُ النَّوسجات histoplasmosis
داءُ النُّوكارْدِيَّات nocardiasis, nocardiosis
داءُ هجرةِ اليرقات larva migrans
داءُ الهَلْوَسَةِ hallucinosis
داءٌ هيموسيدرينيّ hemosiderosis
داءُ اليَرْسَنِيَّات yersiniosis
داحس *felon, panaris, paronychia,* whitlow, pernionychia, peridon-*toclasia*
داحسيّ paronychial
داخل (سابقة) intra-, intro, endo-
داخِلَ الإحليل endo-urethral, intra-urethral
داخِلَ الأَدَمَة intradermal, intradermic
داخِلَ الأنف endonasal
داخلَ الأوعية intravascular
داخلَ البطن intra-abdominal
داخلَ البطين intraventicular
داخلَ التَّجويف intracavitary

خماسيّ الشّرف quinquecuspid
خمج، عدوى infection
خمج (عدوى) إضافيّة superinfection
خمج (عدوى) الدّم بالسّحائيّات meningococcemia
خمج (عدوى) ذاتيّة autoinfection
خمجيّ (عَدْوائي) infectious, infective
خمر vinum
خِمْس quintan, quintana
خَمَل fimbria TA, fringe
خُمُول apathy, apatitc, apathism
خَميرَة yeast
خميريّ (سابقة) zymo-
خنازير scrofula
خُناق diphtheria, diphtheritis
خناقٌ كاذب pseudodiphtheria
خناقانيّ diphtheroid
خُنَّة hyponasality, nasality
خُنْثَويّ androgynous, androgynus
خنثى hermaphrodite, intersex
خنثى كاذبة androgyne
خنخنة rhinolalia
خندق trench
خنزيريّ porcine
خنق strangulation
خُنوثَة hermaphrodism, hermaphroditism, hermaphroditismus, gynanthropism, intersexuality
خنوثةٌ أنثويّةٌ كاذبة gyrandrism
خنوثةٌ كاذبة androgyny, pseudohermaphrodism
خُوارِزْمِيَّة algorithm
خَوَث splanchnoptosis
خوذَة galea TA
خَوَص enophthalmos, enophthalmus

خُوط hypha [pl. hyphae]
خَوف fear
خي مربع (إحصاء) chi-square
خِيَار option
خياطة suture
خِياطَةُ العَصَب neurosuture
خيبة frustration
خيبةُ الملقط failed farceps
الخيشوم nasopharynx, rhinopharynx, gill
خيشوميّ nasopharyngeal, rhinopharyngeal, branchial
خَيط filament, filamentum [pl. flamenta], filum TA [pl. fila], thread, strand, suture
خَيطٌ جراحيّ catgut
خَيْطٌ سِنِّيّ floss
خَيطٌ عَصَبِيّ neurofilament
خيطٌ محوريّ axoneme
خيطٌ موتِّر tonofilament
خيطان hyphae
خيطيّ filamentous
خيطيّ الشّكل filiform
الخيطيَّة Filaria
خَيَف heterophthalmia
الخيفانة Heterophyes
خَيليّ equine
خَيْمَة tent, tentorium TA
خَيمَر chimaera, chimera
خَيمَريَّة chimerism
خيميّ tentorial
خُيَيط microfilament
الخييطيّات microfilaria

د

داء disease, mal, maladie, sickness, mal, morbus
داء (لاحقة) asis, -isasis, -osis
داءُ الاخضرار chlorosis
داءُ الأَسْبَسْت asbestosis
داءُ الأُسْطُوانِيّات angiostrongyliasis, strongyloidiasis, strongylosis
داءٌ أسود kala-azar
داءُ الأَقْصُورات oxyuriasis
دَاءُ الأَمْيَانت asbestosis
داءُ الأَميبات amebiasis, amebosis, amebiosis, amoebiasis
داءُ الأنكلستومات Ancylostomiasis, ankylostomiasis
داءُ الأَوْرَام البِطَانِيَّة endotheliomatosis
داءُ الأَوْرَامِ البِطَانِيَّةِ العَضَلَيَّةِ المُخَطَّطَة endotheliorhabdomyoma
داءُ الأَوْرَامِ البِطَانِيَّةِ العَضَلِيَّةِ المَلْسَاء endotheliomyoma
داءُ الأَوْرَامِ الظِّهارِيَّةِ المُنْتَشِرَة epitheliomatosis
داءُ الباسْتُورِيلات pasteurellosis
داءٌ ببغائيّ psittacosis
داءُ البرتونيلات bartonellosis
داءُ البروسيلات brucellosis
داءُ البريليوم berylliosis
داءُ البَرِيميَّات leptospirosis
داءٌ بطانيّ endotheliosis
داءُ البِلْهارْسِيّات schistosomiasis, bilharziasis, bilharziosis
داءُ البَوَائِغ sporozoiasis
داءُ البُورَلِيّات borreliosis
داءُ التِّنِّينات dracontiasis, dracunculiasis, dracunculosis
داءُ جانِبِيَّةِ المَناسِل paragonimosis
داءُ الجِرِّيّات anguillosis, anguilluliasis, anguillulosis
داءُ الجياردِيّات giardiasis, lambliasis
داءُ الحَلَم acariasis, acaridiasis, acarinosis, acariosis

Arabic	English
خلفيٌّ سفليّ	postero-inferior
خلفيٌّ صدغيّ	posterotemporal
خلفيٌّ علويّ	posterosuperior
خلفيٌّ القذال	occipitiposterior
خلفيٌّ ناصف	posteromedian
خلفيٌّ وحشيّ	postero-external, posterolateral
خلفيًّا	retard
خِلْقِيّ	congenital, inborn, genetic
خلل	mal
خَلَل (سابقة)	dys-
خَلَلُ الأَدَاء	dysfunction, dyspraxia
خَلَلُ الإرادَة	dysboulia
خَلَلُ الاسْتِقْلاب	dysbolism
خَلَلُ الانكسار	ametropia
خَلَلُ الأَيْض	dysbolism
خَلَلُ البِنْيَة	dysmorphism
خَلَلُ التَّآزُر	dyssynergia, dyssynergy, dyssynergism
خَلَلُ تَخَلُّقِ المَيَالين	dysmyelination
خَلَلُ التَّسْمِيَة	dysnomia
خَلَلُ التَّعرُّق	dyshidrosis
خَلَلُ التَّعَظُّم	dysosteogenesis, dysostosis
خَلَلُ التَّقَرُّن	dyskeratosis
خَلَلُ التَّكَوُّن	dysgenesia, dysgenesis
خَلَلُ التَّناظر	dyssymetry
خَلَلُ تناوبِيَّةِ الحركات	dysdiadochokinesia
خَلَلُ التَّنَسُّج	dysplasia
خَلَلُ التَّوازُن	dysequilibrium, unbalance
خَلَلُ التَّوتُّر	dystonia
خَلَلُ التَّوَتُّرِ العَضَلِيّ	dysmyotonia
خَلَلُ التَّوَضُّع	dystopia, dystopy
خلَلُ الحِسَاب	dyscalculia
خَلَلُ الذَّوق	dysgeusia
خَلَلُ رؤيةِ الألوان	dyschromatopsia
خَلَلُ السَّمْع	dysacousia
خَلَلُ الشَّحمانيَّة	dyslipoidosis
خَلَلُ الشَّمّ	dysosmia
خَلَلُ الضَّغطيَّة	dysbarism
خَلَلُ غاما غلوبينِ الدَّم	dysgammaglobulinemia
خَلَلُ القِراءَة	dyslexia
خَلَلُ القياس	dysmetria
خَلَلُ الكتابة	dysgraphia
خَلَلُ الكَلام	dysphasia
خَلَلُ المنطق	dyslogia
خَلَلُ النُّطق	dyslalia, dysphrasia
خَلَلُ النَّظْم	dysrhythmia
خَلَلٌ وظيفيّ	dysfunction, malfunction
خلم	suet, sevum
خلّون	acetone
خَلَوِيّ	cellular, cytologic
خلويّ (سابقة)	cyto-, cyt-
خلويّ (لاحقة)	-cyte
خلويّات	cytology
خَلَوِيَّة	cellularity, cellulosity
خلِّيّ	acetic
خَلِيَّة	cell, cella TA [pl. cellae], cellula TA [pl. cellulae], cellule
خَلِيَّةٌ أَرومِيَّة	blastocyte
خليَّةٌ إسفنجيَّة	spongiocyte
خليَّةٌ بدائيَّة (للغدد التناسلية)	archigonocyte
خليَّةٌ بدينة	mastocyte
خليَّةٌ بيضيَّة	ovocyte, oocyte
خليَّةٌ توتيَّة	thymocyte
خَلِيَّةٌ جِنْسِيَّة	gonocyte
خليَّةٌ حَمِضة	acidocyte
خليَّةٌ دبقيَّة	spongiocyte
خليَّةٌ دبقيَّةٌ قليلةُ التَّغصُّن	oligodendroglia
خَلِيَّةٌ دُبَيقِيَّة	microgliacyte
خَلِيَّةٌ دَمْعِيَّة	dacryocyte
خليَّةٌ رَجْلاء	podocyte
خَلِيَّةٌ شائِكَة	echinocyte, burr cell
خَلِيَّةٌ شَبَكِيَّة	reticulocyte
خَلِيَّةٌ شَحْمِيَّة	lipocyte
خليَّةُ العصبون	cyton
خَلِيَّةٌ عَضَلِيَّة	myocyte
خليَّةٌ غاذيَّة	trophocyte
خليَّةٌ غدِّيَّة	adenocyte
خَلِيَّةٌ غُضْروفِيَّة	chondrocyte
خليَّةٌ كبديَّة	hepatocyte
خَلِيَّةٌ لِيفِيَّة	fibrocyte
خَلِيَّةٌ مُخاطِيَّة	mucocyte, myxocyte
خَلِيَّةٌ مِعَوِيَّة	enterocyte
خليَّةٌ ملاطيَّة	cementocyte
خليَّةٌ مِلانيَّة	melanocyte
خليَّةٌ مناعيَّة	immunocyte
خليَّةٌ مُنَوَّاة	karyocyte
خليَّةٌ نجميَّة	astrocyte
خليَّةٌ نطفيَّة	spermatocyte
خليَّةٌ نطفيَّةٌ أوَّليَّة	spermiocyte
خليَّةٌ نطفيَّةٌ ثانويَّة	prespermatid
خَلِيَّةٌ وَحْمِيَّة	nevocyte
خليجٌ دمعيّ	lacrimal bay
خليط	cocktail
خَلِيْطَة	alloy
خليف	negative
خليفة (سابقة)	meta-
خليفةُ الذّانبة	metacercaria
خليفةُ المضرَّجة	metarubricyte
خليفةُ النَّقويّة	metamyelocyte
خلِّين	khellin
خماسيّ (سابقة)	pent-, penta-, quinque-
خماسيُّ التَّكافؤ	pentavalent, quinquevalent
خُماسِيُّ الحَدَبات	quinquetubercular
خُماسِيُّ الحَلَقَة	pentacyclic

خشكريشة — eschar
خشم — ozena
خَشِن — coarse, rough
خِصَاء — castration, eunuchism
خصر — waist
خُصْمَبيض، خُصْيَةٌ مَبيضِيَّة — ovariotestis, ovotestis
خصوانيّة — testoid
خُصوبَة — fertility
خُصُوبِيَّة — fecundity
خُصُوصِيَّة — privacy
خصويّ — orchidic, orchitic, testicular
خصويّ (سابقة) — orchido-, orchi-, orchio-
خَصِيّ [ج: خِصْيان] — eunuch
خصيب — fertile
خُصْيَة — orchis TA, testicle, testis TA, testiculus
خُصْيَةٌ مَبيضِيَّة — ovariotestis (= ovotestis)
خضابُ الدَّم — hemoglobin
خضابميَّة — hemoglobinemia
خضار — vegetable
خضرة — green
خضروم — chloroma
خَطّ — line, linea TA [pl. lineae]
خَطُّ الاسْتِواء — equator TA
خطٌّ بيانيّ — graph, diagram
خَطُّ الطُّول — meridianus TA [pl. meridiani]
خَطَأ — error
خُطَّاف — tenaculum
خُطَّة — plan
خَطَر — danger, risk
خطل (سابقة) — para-
خَطَلُ التَّقَرُّن — parakeratosis
خَطَلُ التَّلَفُّظ — paralalia
خَطَلُ السَّمع — paracystic
خَطَلُ الشَّمّ — parosmia
خَطَلُ القراءة — paralexia
خَطَلُ الكتابة — paragraphia
خَطَلُ المنطق — paralogia
الخطماء — Trombicula
الخطماوات — Trombiculidae
خطوة — step
خَطُّوْل — meridianus TA [pl. meridiani]
خطِّيّ — linear
خَطير — dangerous
خفّ — boot
خفَّةُ الأعراض — abatement
خفَّةُ الشَّعر — oligotrichia, oligotrichosis
خَفَقان — palpitation
خُفوق — flapping
خفيّ — occult
خفيّ (سابقة) — crypt(o)-
خفيُّ المنشأ — cryptogenetic, cryptogenic
خلّ — acetum, vinegar
خلاء — vacuum
خُلابه — chelate
الخلاص — afterbirth
خُلاصَة [ج: خُلاصات] — extract, extractum
خَلَّاط — blender, mixer
خِلَالٌ [ج: أَخِلَّة] — interstice, interstitium
خُلَال — ketosis
خِلَالَ (سابقة) — trans-
خلالَ الاثناعَشَريّ — transduodenal
خلالَ الإحليل — transurethral
خلالَ البشرة — transepidermal
خلالَ الجدار — transparietal
خلالَ الجلد — percutaneous
خلالَ الجنبة — transpleural
خلالَ الحاجز — transseptal
خلالَ الحجاج — transorbital
خلالَ الصَّدر — transthoracic
خلالَ الصِّفاق — transperitoneal
خلالَ العجز — transsacral
خلالَ القشرة — transcortical
خِلالُ اللَّوحَتَين — diploe TA
خلالَ المثانة — transvesical
خلالَ المشيمة — transplacental
خلالَ المهبل — transvaginal
خِلاليّ — interstitial
خَلْب — chelation
خَلَّة — trait
خِلْط — humor
خلطيّ — humoral
خَلْع — dislocatio, dislocation, luxatio, luxation
خلعٌ جزئيّ — subluxation
خلعُ المفصل — abarticulation
خَلْفَ (سابقة) — retro-, post-
خَلْفَ الأعور — retrocecal
خَلْفَ الأنف — postnasal
خَلْفَ البصلة — retrobulbar
خَلْفَ البلعوم — retropharyngeal
خَلْفَ الرَّحم — retrouterine
خَلْفَ الصِّفاق — retroperitoneal
خَلْفَ العقدة — postganglionic
خَلْفَ القصّ — retrosternal
خَلْفَ المريء — postesophageal
خَلْفَ المقلة — retrobulbar
الخُلْفَة — negativism
خَلْفِيّ — posterior TA
خلفيّ (سابقة) — postero-, opistho-
خلفيٌّ أماميّ — posteroanterior
خلفيٌّ إنسيّ — postero-internal
خلفيٌّ إنسيّ — posteromedial
خلفيٌّ جداريّ — posteroparietal

Arabic	English
خاصّ بزمرةٍ معينة	group-specific
خاصّ بنوعٍ معين	species-specific
خاصّة	character
خاصّةٌ شعريّة	capillarity
خاصِرَة	flank, latus TA
خاصّيّة	characteristic
خاطف	fulminating, fulminant
خافٍ	latent
خافِض	depressor
خافِضُ الضَّغط	hypotensive, antihypertensive
خافِضٌ لكُولِسْتِرُولِ الدَّم	anticholesteremic, anticholesterolemic, antihypercholesterolemic
خال	mole
خالٍ منَ الملح	salt-free
خالِب	chelator
خالص	pure
خامّ	crude, raw
خامج، عدوائي	infective
خامِسُ التَّوائِم	quintuplet
خامِل	apathic, inert
خانق	asphyxiant, suffocant
خانقُ الذِّئب	aconit
خانوق	croup
خانوقيّ	croupous
خَباثَة	malignancy
خبّازَى	mallow
خبايا	cryptae
خبب	gallop
خِبْرَة	experience
خبْن	deletion
خبنٌ صبغيّ	deletion of chromosome
خَبِيء	crypt
خَبِيء (سابقة)	crypt(o)
خَبيث	malignant
خَبير	expert
خبيرٌ بالبصريّات	opticist
خَبِيئَة	crypta TA [pl. cryptae]
خبيئيّ	cryptic
خِتان	circumcision, prepucectomy, phimosiectomy
ختانُ الأنثى	clitoridotomy
خُثار	thrombosis
خُثارٌ كَهْرَبِيّ	electrothrombosis
خُثارٌ وَريدِيّ	phlebothrombosis
خثاريّ	thrombotic
خثرانيّ	thromboid
خَثْرَة	coagulum [pl. coagula], thrombus, microthrombus
خثريّ (سابقة)	thrombo-
خثرين	thrombin
خَثْلَة	hypogastrium TA
خثليّ	hypogastric
خثور	coagulable
خثوريّة	coagulability
خَدّ	cheek, mala TA
خداج	prematurity
خَدَر	anesthesia
خَدَرُ الأطراف	acroanesthesia
خَدَرٌ شِقِّيّ	hemianesthesia
خَدَرٌ موضَّع	toponarcosis
خَدِّيّ	genal, malar
خَديج	premature, preterm
خُذ	recipe
خذامة	metamorphopsia
خُراج	abscess, abscessus, apostema
خُراجَة	abscess, abscessus, apostema
خراطينيّ	lumbricoid
الخراطينيّة	Lumbricus
خربق	veratrum
خرخرة	rale
خردل	mustard
خرزة	bead
خرس	mutism
خَرَف	athymia, dementia
خروج	discharge, emission
خروس	primigravida
الخروع	Ricinus
خرِّيج	graduate
خريطة	map
خِزافَة	ceramics
خِزافةُ الأسنان	ceramodontics
خزامة	seton
خِزانَة	cabinet
خَزَب	dropsy, edema
خزر	exotropia
خِزْعَة	biopsy
خزف	ceramics
خَزَل	paresis
خزلٌ أحاديّ	monoparesis
خَزَلُ الأمعاء	enteroparesis
خَزَلٌ سُفْلِيّ	paraparesis
خَزَلٌ شِقِّيّ	hemiparesis
خزلٌ وعائيّ	vasoparesis
خزلاء	paretic
خزليّ	paretic
خُشّاء	mastoid
خشّاءٌ صخريّ	otocranium
خشارة (تقشر الجلد)	slough, sphacelus, eschar
خُشَاف	compote
خشام	anosmia
خشاميّ	anosmic
خشائن	roughage
خشّائيّ	mastoidal
خشّائيٌّ صدغيّ	mastoparietal
خشّائيٌّ قذاليّ	masto-occipital
خشبيّ	ligneus
خشبيّ (سابقة)	xylo-
الخشخاش	papaver

حَوْلَ القِمَّة periapical
حَوْلَ الكبد perihepatic
حَوْلَ الكلوة perinephric, perinephrium, perirenal
حَوْلَ اللَّوزة peritonsillar
حَوْلَ المحارة periconchal
حَوْلَ المحفظة pericapsular
حَوْلَ المحور periaxial
حَوْلَ المركز pericental
حَوْلَ المستقيم perirectal
حَوْلَ المعدة perigastric
حَوْلَ المفصل periarticular, circumarticular
حَوْلَ الملاط pericementum
حَوْلَ النَّواة perinuclear
حَوْلَ الوعاء perivascular
حَوَلِيّ strabismic
حُؤُول metaplasia
حُؤُولٌ غضروفيّ chondrometaplasia
حُوَيْجز septulum [pl. septula]
حويصلة vesicula, vesicle
حويصلةٌ سمعيّة otocyst
حويصلةٌ عرقيّة sudamen
حويصلةٌ مَنَويّة spermatocyst
حويصليّ vesicular
حويصليٌّ أنبوبيّ vesiculotubular
حويصليٌّ بثريّ vesiculopustular
حويصليٌّ حطاطيّ vesiculopapular
حويصليُّ الشَّكل vesiculiform
حويصليٌّ طبليّ vesiculotympanic
حويصليٌّ قصبيّ vesiculobronchial
حويصليٌّ كهفيّ vesiculocavernous
حويضيّ (سابقة) pyelo-, pyel-
حوين animalcule
حيّ live, organism
حيٌّ مجهريّ microbe, microorganism
حياة life, vita
حياةٌ معلَّقة suspended animation
حياتيّ vital
حِياط contour
حيَّة snake
حَيد torus TA
حيديّ toric
حَيِّز compartment, spatium TA [pl. spatia], space, diastema TA [pl. diastemata]
حيِّزيّ spatial
حَيْض menorrhea, menses, menstruation
حَيْضٌ خفيّ cryptomenorrhea
حَيْضٌ لاإباضي anovulomenorrhoea
حيضيّ menstrual
حيهوائيّ aerobe
الحيهوائيَّة aerobiosis
حَيَوان animal
حَيَوانٌ أَوَّليّ protozoon [pl. protozoa]
حيوانٌ بوغيّ sporozoite, zygotoblast
حَيَوانٌ طُفَيلِيٌّ جَوَّانِيّ entozoon [pl. entozoa]
حَيَوانٌ مِجْهَرِيّ microzoon [pl. microzoa]
الحيواناتُ الأوالي protozoa
حَيَوَانَاتُ المِنْطَقَة fauna
حيوانيّ animal
حيوانيّ (سابقة) zoo-
حَيَوانِيُّ المَصْدَر zoonotic, zoogenous
حيوانيُّ المنشأ zoogenous
حَيَوائِيّ aerobe, aerobic
حيود tori
حيويّ biological
حيويّ (سابقة) bio-
الحيويّاتُ الخلويَّة cytobiology
الحيويّاتُ القَرِّيَّة cryobiology
حيويَّة vitality
حُيَيد torulus TA
حييداتُ اللَّمس toruli tactiles TA

خ

خاتم seal
خادِرَة chrysalis, pupa
خادع artifact
خادعة artefact
خارج (سابقة) extra-
خارِجَ الأوعِيَة extravascular
خارِجَ البُطَين extraventricular
خارِجَ الجافية extradural
خارِجَ الجسم extracorporeal
خارِجَ الجنبة extrapleural
خارِجَ الخلايا extracelllar
خارِجَ الخَلِيَّة extracellular
خارِجَ الرَّحم extra-uterine
خارِجَ الصِّفاق extraperitoneal
خارِجَ عُنُقِ الرَّحِم exocervix
خارِجَ القصبة extrabronchial
خارِجَ القلب extracardial
خارِجَ الكبد extrahepatic
خارِجَ المحفظة extracapsular
خارِجَ المفصل extra-articular
خارِجَ المقلة extra-ocular
خارِجَ النَّواة extranuclear
خارِجَ الهرميَّة extrapyramidal
خارجًا (سابقة) extro-
خارجةٌ منَ الشَّعرة ectothrix
خارِجِيّ extrinsic, external, exterior
خارجيّ (سابقة) ex(o)-, extro, ecto-
خارجيُّ الإفراز ecrine, exocrine
خارِجِيُّ المَنْشَأ ectogenic, ectogenous, exogenetic, exogenic, exogenous

حمضٌ أمينيّ aminoacid
حَمِضَة acidocyte, acidophil, oxyphil, eosinophil
حمضمين aminoacid
حمضمينيَّة amino-acidemia
حمضيّ acid, acidic
حِمْل load
حَمْل cyesis, conception, gestation, gravidism, graviditas, gravidity, pregnancy, tesis
حَمْلٌ بوقيّ salpingocyesis
حَمْلٌ كاذب pseudogestation, pseudocyesis, pseudopregnancy
حملٌ مبيضيّ ovariocyesis
حملٌ مشبَّه pseudocyesis, pseudoprecynancy
حِمْلاج blowpipe
حَمَلان convection
حملقة gaze, stare
حموضة acidity
حَمول suppository
حُمَّوِيّ febrile, pyrexial, viral
حُمَّى fever, febris, pyrexy, pyrexia
حُمَّى الدَّنْج dengue
حمّى قرمزيَّة scarlatina
حمّى قلاعيَّة foot and mouth disease
حمّى مجهولةُ المنشأ F.U.O.
حُمِّيّ febrile, pyrexial
حَميد benign, innocent
الحُمَيراء rosella, rubella
حنّاء henna
حَنْجَرَة larynx TA [pl. larynges]
حنجريّ laryngeal
حنجريّ (سابقة) laryngo-
حنجريٌّ رغاميّ laryngotracheal
حنظل colocynth
حنف talipes
حنفٌ عقبيٌّ أحوف calcaneocavus
حنفٌ عقبيٌّ روحيٌّ أجوف calcaneovalgocavus
حنفُ القدم clubfoot
حنفُ اليد clubhand, talipomanus
حَنَك palate, palatum TA, uraniscus
حَنَكيّ palatine, palatal
حنكيّ (سابقة) urano-, uranisco-, palato-
حَنَكيٌّ أنفيّ palatonasal
حَنَكيٌّ بلعوميّ palatopharyngeal
حَنَكيُّ الشَّكل palatiform
حَنَكيٌّ فكِّيٌّ علويّ palatomaxillary
حَنَكيٌّ لسانيّ palatoglossal
حنونيّ pial
الحنونيَّةُ الدِّبقيَّة pia-glia
الحنونيَّةُ العنكبوتيَّة pia-arachnoid
حَنْيَة bend, curvatura TA
حواجز septa TA
حوالي para-
حوالي (دواعمُ) السِّنّ peridentium
حوالي الرَّحم parametric
حوالي الشَّرج parasellar
حوالي الولادة perinatal
حَوْجَلَة flask
حوراء nymph
حوص blepharophimosos, blepharostenosis
حَوْصَلَة vesica TA
حَوْض pelvis TA
حَوضِيّ pelvic
حوضيٌّ فخذي pelvifemoral
حَوف limbus TA [pl. limbi]
حُوفِيّ limbal, limbic
الحوق corona glandis penis TA
حَوَل squint, strabismus, tropia
حَوَلٌ إنسيّ esotropia
حَوَلٌ تحتانيّ hypotropia
حَوَلٌ تدويريّ cyclotropia
حَوَلٌ تدويريٌّ خارجيّ excyclotropia
حَوَلٌ تدويريٌّ داخليّ escocyclotropia
حَوَلٌ خارجيّ exotropia
حَوَلٌ داخليّ esotropia
حَوَلٌ سُفْلِيٌّ مُسْتَقِرّ catotropia
حَوَلٌ فوقانيّ hypertropia
حَوَلٌ كاذب pseudostrabismus
حَوْلَ (سابقة) peri-, circum-
حَوْلَ الأذن periauricular
حَوْلَ الأُذَيْن periauricular
حَوْلَ البابيّ periportal
حَوْلَ البطانةِ العصبيَّة periependymal
حَوْلَ البوّاب peripyloric
حَوْلَ البؤرة perifocal
حَوْلَ التّاج pericoronal
حَوْلَ الجافية peridural
حَوْلَ الحجاج periorbital
حَوْلَ الخليَّة pericellular
حَوْلَ الرَّحم parmaetrium
حَوْلَ الرُّغامى peritracheal
حَوْلَ الزّائدة periappendicular
حَوْلَ السِّن peridental, periodontal, paradental
حَوْلَ الشَّرج perianal, circumanal
حَوْلَ الشّريان periarterial
حَوْلَ الطِّحال perisplenic
حَوْلَ العصب perineural
حَوْلَ العين periocular, circumocular
حَوْلَ الغدَّة periganglionic
حَوْلَ الفقار perivertebral
حَوْلَ الفم perioral, circumoral
حَوْلَ القرنيَّة pericorneal, circumcorneal
حَوْلَ القصبة peribronchial
حَوْلَ القصيبة peribronchiolar

حقّيٌ عجزيّ — cotylosacral
حقيقيّ — true
حقيقيٌ (سابقة) — eu-
حَقيقيُّ النَّواة — eucaryon, eucaryote, eucaryotic, eukaryon, eukaryote, eukaryotic
حكّ — itching
حُكاك — prurigo
حِكَّة — pruritus
حكم — judgement
حكّيّ — prutitic
حلّ — lysis
حَلٌّ إسْويّ — isolysis
حلُّ التَّشنُّج — spasmolysis
حلُّ الحصى — litholysis
حلُّ الخليَّة — cytolysis
حلُّ الدَّم — hemolysis
حلُّ العظم — osteolysis
حلُّ القمَّة — apicolysis
حلُّ اللِّحاظ — cantholysis
حلُّ المفصل — arthrolysis
حلُّ الموق — cantholysis
حلُّ النُّطَيقة — zonulolysis
حَلأ — herpes
حلأٌ سنطقيّ، حلأٌ نطاقيّ — zona, shingles (= herpes zoster)
حلالة — sol
حلالةٌ مائيَّة — hydrosol
حُلامَة — hydrolysate
حلب — milking
حلتيت — asafetida
حلحلة — solvolysis
حلدميّ — hemolytic
حِلزٌ — helix
حلزون — snail
حلزونيّ — spiral
حَلْق — guttur, throat, fauces TA
حَلْقَة — annulus TA, anulus TA, ring, cycle
حَلْقَةٌ عَمَلِيَّة — workshop
حلقوم — oropharynx
حَلْقيّ — annular, cyclic, cricoid, faucial
حلقيٌّ بلعوميّ — cricopharyngeal
حلقيٌّ طرجهاليّ — cricoarytenoid
حلكبة — sulfolysis
حَلَم — acarus
حُلْم — dream
حُلْمٌ مرضيّ — paroniria
حَلَمَة — acarid, acaridan, acarus, mamilla, mammilla [pl. mamillae], nipple, teat, thelium, papilla
حَلْمَهَة — hydrolysis
حَلْمَهَةُ الإسْتِر — esterolysis
حلمهةٌ تلقائيَّة — autohydrolysis
حلميّ — mamillary, papillary
حلميُّ الشَّكل — mamilliform
حَلُولة — lysate
حلئيّ — herpetic
حلئيُّ الشَّكل — herpetiform
حَلّي — lytic
حليب — milk
حليب (سابقة) — lacto
حليبانيّ — lactescent
حُلَيْزِنَة — Spirillum [pl spirilla]
حَليلَة — analyte
حُلَيْمة — papilla TA
حليموم — papilloma
حليموميّ — papillomatous
حُلَيْميّ — papillary
حُلَيْميُّ الشَّكل — papilliform
حِمَاء — guard
حُمَات، فيروسات — viruses
حماتميَّة، فيروسمية — viremia
حُماض — acidosis
حُماضٌ كيتونيّ — ketoacidosis
حماضيّ — acidotic
حُماق — chickenpos, varicella
حماقيُّ الشَّكل — varicelliform
حمّام — balneum, bath
حُمَامَى [ج: حُمامَيات] — erythema
حُمَامَى تندُّبيَّة — ulerythema
حمّاميّ — balneary
حُمَة، فيروس — virus
الحمة (الفيروسةُ) الإيكويَّة — echovirus
الحمة (الفيروسةُ) البيكورناويَّة — picornavirus
الحمة (الفيروسةُ) التّاجيَّة — coronavirus
الحمة (الفيروسةُ) الجدريَّة — poxvirus
الحمة (الفيروسةُ) الحلئيَّة — herpesvirus
الحمة (الفيروسةُ) الرَّبديَّة — rhabdovirus
الحمة (الفيروسةُ) الرِّيويَّة — reovirus
الحمة (الفيروسةُ) السِّنجابيَّة — poliovirus
الحمة (الفيروسةُ) الصَّغيرة — parvovirus
الحمة (الفيروسةُ) الغدِّيَّة — adenovirus
الحمة (الفيروسةُ) الكوكساكيَّة — coxsackievirus
الحمة (الفيروسةُ) المخاطيَّة — myxovirus
الحمة (الفيروسةُ) المضخّمة للخلايا — cytomegalovirus
الحمة (الفيروسةُ) المعويَّة — enterovirus
الحمة (الفيروسةُ) الأنفيَّة — rhinovirus
الحمة (الفيروسةُ) البابوفيَّة — papovavirus
الحمرانيَّة — erysipeloid
حمراويّ (سابقة) — rubro-
حمراويٌّ مهاديّ — rubrothalamic
حمراويٌّ نخاعيّ — rubrospinal
حمرائيّ — erythroid
حُمْرَة — erysipelas
حمّص — chick-pea
حمّصيُّ الشَّكل — pisoform
حَمْض — acid, acidum
حَمِض — acidophilic, oxyphilic

حَساسِيَّةٌ للأَشِعَّة — radiosensitivity
حَسْتَرَة — esterolysis
حَسَر — brachymetropia, myopia
حَسَرِيّ — myopic
حسف — scale
حُسْن (سابقة) — eu-
حِسِّيّ — aesthetic, sensory
حسِّيّ (سابقة) — ethesio
حسِّيٌّ إبصاريّ — visuosensory
حِسِّيٌّ حَرَكِيّ — sensomotor, sensorimotor
حسِّيٌّ حشويّ — viscerosensory
حِسِّيٌّ عَصَبِيّ — neurosensory
حَسِير — myope
حَسيس — fremitus
حُشار — entomiasis
حشر — impact
الحشرات — insecta
حَشَرة — insect
حشرة (سابقة) — entomo-
حَشَفَة — balanus, glans TA [pl. glandes]
حَشَفِيّ — balanic, glanular
حشفيّ (سابقة) — balano-
حشفيٌّ قلفيّ — balanopreputial
حَشْو — pack, packing, filling
حشوُ الأسنان — condensation
حَشْوَة، كِمادَة — pack, packing, filling
حَشْوَةٌ مَصْبوبَة — inlay
حَشَوِيّ — splanchnic, visceral
حشويّ (سابقة) — splanchno-, viscero-
حشويٌّ جداريّ — visceroparietal
حشويٌّ جنبويّ — visceropleural
حشويٌّ صفاقيّ — visceroperitoneal
حَشًى — viscus
الحشيش — cannabis, hashish, marihuana, marijuana

حصّاء — alopetic
حصاة (سابقة) — litho-
حَصاة [ج: حَصَيات] — calculus [pl. calculi], stone
حصاةٌ برازيّة — stercolith
حصاةٌ بروستاتية — prostatolith
حصاةٌ بنكرياسية — pancreatolith
حصاةٌ بوليّة — urolith
حصاةُ الحالب — ureterolith
حصاةٌ رحميّة — uterolith
حصاةٌ صفراويّة — cholelith, gallstone
حصاةٌ غائطيّة — fecalith
حصاةٌ قصبيّة — broncholith
حصاةٌ كلويّة — nephrolith
حَصاةُ الكُلْيَة — nephrolith
حصاةٌ لعابيّة — ptyalith, ptyalolith, sialolith
حصاةٌ لوزيّة — tonsillolith
حصاةٌ منويّة — spermolith
حصاةٌ وريديّة — phlebolith
حصاف — hydroa
حصبة — measles, morbilli
الحصبةُ الألمانيّة — rosella, rubella
حصبيّ — morbillous
حصبيُّ الشّكل — morbilliform
حِصّة — allotment
حِصّةٌ نِسْبِيّة — quota
حصر — continence
حصفُ الحرّ — heat prickly
حصويّ — calculous
حصىً — calculi
حصية — concretion
حُصَين — hippocampus TA
حصينيّ — hippocampal
حَضانَة — incubation
حَضَرِيّ — urban
حضور — presence
حطاط — papulosis

حطاطانيّ — papuloid
حَطاطَة — papula
حطاطةٌ بقعيّة — maculopapule
حطاطيّ — papular
حطاطيٌّ بثريّ — papulopustular
حطاطيٌّ حماميّ — papulo-erythematous
حطاطيٌّ حويصليّ — papulovesicular
حطاطيٌّ وسفيّ — papulosquamous
حُطام — debris
حظر — interdiction
الحفّار — Tyrophagus
حَفّاز — accelerant, catalyst, catalyzer
حفّازٌ ضوئيّ — photocatalyst
حِفاظ — diaper
الحفّاف — velum palatinum
حفّافيٌّ بلعوميّ — velopharyngeal
حَفْر [في طِبِّ الأسْنان] — excavatio TA [pl. excavationes], excavation
حُفْرَة — cavity, fossa TA [pl. fossae]
حِفْظ — protection
حِفْظُ الصِّحّة — hygiene
حَفْنَة — manipulus, handful
حُفَيرَة — fossula TA [pl. fossulae]
حُقّ — acetabulum, cotyle
حقّانيّ — glenoid
حقّة — glenoid
حقّل — field
حَقْن — injection
حَقْنُ التُّوبركولين — tuberculinization
حقنُ المثانه — vesicoclysis
حَقْنٌ مِكْرَوِيّ — microinjection
حَقْنًا — parenteral, parenteric
حُقْنَة — enema, injection
حُقْنَةٌ شَرْجِيّة — clysma, clyster, enema
حقّيّ — acetabular, cotyloid
حقّيٌّ عانيّ — cotylopubic

حُدادُ الجلد sideroderma
حُدَادِيّ siderotic, siderous
حدباء kyphotic, hunchback
حَدَبَة buter TA, hump, kyphos, protuberance, tuber TA
حِدَّة acuity, juvenile
حَدَث process
حَدْرَة clivis, declive TA, declivis
حَدَقَة pupilla TA, pupil
حَدَقَةٌ مُتَنَبِّذَة corectopia
حدقيّ pupillary, oculopupillary
حدقيّ (سابقة) pupillo-
حَدَل onorchism
حُدوث occurrence
حُدُوْثُ الانْقِسامِ الفَتِيْلِيّ mitogenesia, mitogenesis
حُدوثُ التَّفَتُّل mitogenesia, mitogenesis
حَدِّيّ critical
حُدَيْبَة tubercle, tubercula, tuberculum TA
حديثة (سابقة) neo-
حديد iron, ferrum
حديدٌ مُشِعّ radioiron
حديديّ (سابقة) sidero-
حَرارَة heat, calor
حراريّ thermic, thermal
حراريّ (سابقة) thermo-, therm-
حراريُّ المنشأ thermogenous
حراق causalgia, thermalgia
حَرَاك mobility
حرائك kinetics
حرائكُ الدَّواء pharmacokinetics
حَرِج critical
حَرَز score
حَرْشَفَة squame
حرشفيّ squamous, squamosal
حرشفيّاتُ الأجنحة Lepidoptera

حَرْف ridge, border
حرفُ الظُّنبوب shin
حَرْق burn
حرقُ الجثث cremation
حرقُ الشَّمس sunburn
حرقةُ الفؤاد heartburn, pyrosis
حرقدة Adam's apple
حَرْقَفَة ilium TA, os ilii [pl. ilia]
حَرْقَفِيّ iliac
حرقفيّ (سابقة) ilio-
حرقفيٌّ أربيّ ilio-inguinal
حرقفيٌّ حوضيّ iliopelvic
حرقفيٌّ خثليّ iliohypogastric
حرقفيٌّ شوكيّ iliospinal
حرقفيٌّ ضلعيّ iliocostal
حرقفيٌّ ظنبوبيّ iliotibial
حرقفيٌّ عانيّ iliopubic
حرقفيٌّ عجزيّ iliosacral
حرقفيٌّ عصعصيّ iliococcygeal
حرقفيٌّ فخذيّ iliofemoral
حرقفيٌّ قطنيّ iliolumbar
حرقفيٌّ قطنيٌّ ضلعيٌّ بطنيّ iliolumbocostoabdominal
حرقفيٌّ وركيّ iliosciatic
الحرقفيّة iliopsoas
حَرَكَة motion, movement
حركةٌ تِلْوِيَّة aftermovement
حركيّ kinetic, motor
حركيّ (سابقة) cinesi-, cineto-
حركيٌّ حدقيّ pupillomotor
حركيٌّ حشويّ visceromotor
حركِيٌّ نَفْسِيّ psychomotor
حركيّات kinetics
حركيَّةُ الكروماتين chromatokinesis
حِرْمان deprivation
حِرمانٌ درقيّ thyroprivia
حِرْمَانُ الكالْسيُوم calciprivia
حروريّ calorific

حروفُ اختبارِ البصر test types
حرون refractory
حُرَيرة calorie
حريش centipede, Myriapod
حزُّ المفصل disarticulation
حَزاز lichen
حِزام belt, cingule, cingulum TA [pl. cingula], girdle
حزامٌ بطنيّ abdominal binder
حزامُ الفتق truss
حِزَّة heartburn
حَزْق bearing down
حُزْمَة beam, bundle, fascicle, fasciculus [pl. fasciculi]
حُزْن grief
حُزَيْمَة bundle branch
حسّ esthesis, sense, sensibility
حسُّ الاعتلال cenesthopathy
حسُّ الألم algesia
حسُّ الاهتزاز pallesthesia
حسُّ التَّشوُّك acanthesthesia
حسُّ التَّمنطق zonesthesia
حسُّ الحرارة thermesthesia
حسٌّ شعريّ trichoesthesia
حسٌّ ضوئيّ photoesthesis
حسٌّ مشترك cenesthesia, synesthesia
حسٌّ مفصليّ arthresthesia
حسُّ الوزن baresthesia
حَسَّابَة calculator
حسّاس sensitive, sensible
حساسٌ للأشعَّة radiosensitive
حسّاسٌ للأشعَّةِ فوقِ البنفسجيَّة uviosensitive
حسّاسٌ للضَّغط barosensor, pressoreceptive, pressosensitive
حساسيَّة sensibility
حساسيَّةُ الأشعَّة radiosensibility

حاملُ الرّائحة osmophore
حاملُ السُّخونة thermophore
حاملُ السُّمّيّة toxophorous
حاملُ الغبيرات conidiophore
حاملُ الكالسيوم calcigerous
حاملُ اللّون chromophore
حاملُ الملانين melanophore
حاملة (لاحقة) -phore
حاملةُ الجين gene carrier
حاملةُ الحديد sideropohore
الحامي protector, protective
حاوي الرّاديوم radiferous
حائطيّ mural
حائِل barrier
حائيّ (سابقة) vivi-
حَبُّ الشَّباب acne
حبُّ الملوك Croton
حُبَاب granulosis
حِباك copula
حَبَّة boil, bouton, button, pill, grain
حَبَّةٌ سُكَّرِيَّة cachou
حبر petechia
حَبَرة petechia
حبريّ petechial, exanthematous
حبساء aphasic
حُبْسَة aphasia
حُبْسَةُ التَّسْمِيَة anomia
حُبْسَةُ الجُمَل aphrasia
حبسةٌ موسيقيَّة tonaphasia
حبسة نحويَّة agrammatism
حُبسيّ aphasic
حبق basilic
حَبْل cord, chord, chorda TA [pl. chordae], funiculus TA
حَبَل cyesis, gestation
الحبلُ الظَّهريّ (جنين) notochord
حَبْلَة funicle, funiculus [pl. funiculi], funis
حبلوم chordocarcinoma, chordoma chordoepithelioma, chordoblastoma
حُبْلى gravida, pregnant
حبليّ cordal, chordal
حبليّ (سابقة) chordo-
حَبَن ascites
حبنيّ ascitic
حُبوب cereals
حُبَيبَة granula [pl. granulae], granule, pilule, pellet
حبيبةٌ صبغيَّة chromidium
حبيبوم granuloma
حبيبوم (ورمٌ حبليّ) أصفر xanthogranuloma
حبيبوم (ورمٌ حبليّ) لمفيّ lymphogranuloma
حبيبوميّ granulomatous
حبيبيّ granular
حبيبيُّ الشَّكل granuliform
حُبَيكَة tangle
حتار verge
حِتارُ الأُذُن helix TA [pl. helixes or helices]
حتارُ الشَّرج anal verge
حتميّ imperative
حثر trachoma
حَثَر trachoma
حثريّ trachomatous
حَثَلٌ dystrophia, dystrophy
حثلٌ شحميّ lipodystrophy
حَثَلٌ عَضَليّ myodystrophia, myodystrophy
حثلٌ عظميّ osteodystrophia, osteodystrophy
حثلٌ عظميٌّ غضروفيّ osteochondrodystrophia
حثلٌ غضروفيّ chondrodystrophy, chondrodystrophia
حثلٌ غضروفيٌّ شحميّ lipochondrodystrophy
حثلٌ غضروفيٌّ عظميّ chondro-osteodystrophy
حثلُ المادَّةِ البيضاء leukodystrophy
حثلٌ متعدِّد gargoylism
حثلُ المشيميَّة choroideremia
حثليّ dystrophic
حَجُّ القِحْف craniotomy
حِجاب diaphragm, diaphragma TA [pl. diaphragmata]
حجابيّ phrenic
حجابيٌّ تأموريّ pericardiophrenic
حجابيٌّ طحاليّ phrenosplenic
حجابيٌّ قولونيّ phrenocolic
حجابيٌّ كبديّ phrenohepatic
حجابيٌّ مزماريّ phrenoglottic
حجابيٌّ معديّ phrenogastric
حَجَاج orbit, orbita TA
حجاجيّ orbital, orbitalis TA
حجاجيٌّ أنفيّ orbitonasal
حجاجيٌّ صدغيّ orbitotemporal
حجامة cupping
حجر restrain, interdiction
حَجَر أَزْرَق (= سُلْفاتُ النُّحاس) bluestone (= cupric sulfate)
حجرٌ صحِّيّ quarantine
حجرةُ السَّلامة safety cabinet
حجرةٌ لبِّيَّة pulp chamber
حجز commitment, certification
حجم volume
حجرةُ العدّ counting chamber
حدّ limit, border
حُداب kyphosis, gibbosity
حدابة gibbosity
حُدابيّ kyphotic
حُداد siderosis

جوفٌ أحشائيّ splanchnocoele
جوفُ الأَرَيْمة blastocoele
جوفُ الحنجرة endolarynx
جوفُ الدّماغ encephalocoele
جوفٌ عامّ celom, coelom
جَوْفٌ عامٌّ خارِجِيّ [جنين] exocoelom, exocoeloma
جوفيّ coeliac
جوفيّ (سابقة) celo-, cel-
جول joule
جوهر principle
جوّيّ atmospheric
جُوَيْبَة lacunula [pl. lacunulae]
الجياردِيَّة Giardia
جَيب sinus TA [pl. sinus or sinuses]
جيبانيّ sinusoid
جَيْبَة pocket, pouch
جيبيّ sinusal, sinal
جيبيٌّ أذينيّ sinoatrial, sinoauricular
جيبيٌّ بطينيّ sinoventricular
جير lime
جيل generation
جِيلاتوز gelatose
جين gene
جين وَرَمِيّ oncogene
جينيّ genetic

ح

حاتِمَة (في المستضد) [ج: خَواتِم] epitope
حاجِب brow, eyebrow, supercilium TA
حاجِبيّ superciliary
حاجةُ الطّعام food need
حاجِز septum TA [pl. septa]
حاجزٌ عظميّ osteoseptum
حاجزيّ septal
حادّ acute
حادّ (سابقة) oxy-
حادِثة accident
حادِثةٌ إسْعافِيّة emergency
حادثةُ شغل occupational injury
حادثيّ accidental
حارّ hot
حاسّة sense
حاسِمٌ crucial, drastic
حاشِيَة ora
الحاشيةُ المشَرشرةُ للشَّبكيَّة ora serrata retinae
حَاصّة alopecia
حاصِل quotient
حاصّيّ alopecic
حاضِر present
حاضِنة incubator
حافّة border, edge, magro TA [pl. margines]
حافر hoof
حافِز incentive
حافِظ preservative
حَافِوِيّ marginal
حالّ lytic
حالُّ البروتين proteolytic
حالُّ التّشنّج spasmolytic
حالُّ التّشنّج الوعائيّ vasospasmolytic
حالُّ الجراثيم bacteriolytic
حالُّ الخثرة thrombolytic
حالُّ الخليّة cytolytic
حالُّ الدّم hemolytic
حالٌّ ذاتيّ autolytic
حالُّ السُّكَّر glycolytic
حالُّ الشّحم adipolytic, lipolytic
حالُّ الطّبقة القرنيّة keratolytic
حالُّ العظم osteolytic
حالُّ الفبرين fibrinolytic
حالُّ الفبرينوجين fibrinogenolytic
حالُّ الكولين cholinolytic
حالُّ اللّاوُدّيّ parasympatholytic, vagolytic
حالٌّ للدّم hemolytic
حالُّ اللُّييفات fibrillolytic
حالُّ النّسج histolytic
حالُّ الودّي sympatholytic
حالُّ اليوريك uricolytic
حالِب ureter TA
حالبيّ ureteral, ureteric
حالبيّ (سابقة) uretero-
حالبيٌّ عنقيّ ureterocervical
حالبيٌّ مثاني ureterovesical
حالبيٌّ مستقيميّ ureterorectal
حالبيٌّ معويّ uretero-intestinal
حَالَة case, etat, state, status, conition
حالةٌ تكزُّزيّة tetanism
حَالةٌ سِحائِيّة meningism, meningismus
حالةٌ صنوبريّة pinealism
حالةٌ غدّانيّة adenoidism
حالةٌ نخاميّة pituitrism
حالّة lysin
حالّةٌ جرثوميّة bacteriolysin
حالّةُ الحصى litholyte
حالّةٌ دمويّة hemolysin
حالّةٌ دمويّةٌ ذاتيّة autohemolysin
حالّةٌ دمويّةٌ غيريّة heterohemolysin
حالّةٌ ذاتيّة autolysin
حالّةٌ عنقوديّة staphylolysin
حالّةُ الفبرين fibrinolysin
حالّةٌ كزازيّة tetanolysin
حالّةُ النّطاف spermatolysin
حامِض acid
حامِل gravid, gravida, pregnant, carrier
حامل (لاحقة) -phore

جفافُ الشِّفاه xerocheilia
جفافُ الفم xerostomia
جفافُ الملتحمة xerophthalmia
جفافُ المهبل colpoxerosis
الجَفْن blepharon, eyelid, lid, palpebra
جفنة capsule
جفني palpebral, palpebralis TA
جفنيّ (سابقة) blepharo-, blephar-, tarso-
جلاب jalap
جُلاد dermatosis [pl. dermatoses]
جُلادُ الأطراف acrodermatosis
جُلادٌ بروميّ bromoderma
جُلادٌ ضوئيّ photodermia
جُلادٌ عصبيّ neurodermatitis
جلاع paraphimosis
جُلْبَة crust, crusta [pl. crustae], scab
جلد cutis TA, skin, integument
جلدُ البرتقالة peau d'orange
جلديّ cutaneous, dermal, integumentary
جلسة sitting
جُلْطَة clot, coagulum
جُلِّيّ subtotal
جَليد ice
جُلَيدَة cuticle, cuticula [pl. cuticulae], cuticulum, pellicle
جمّادة freezer
جِماع coition, coitus, copulation
جُمْجُمَة skull, cranium
الجُمْدَة cataplexy, catalepsy
الجَمْرَة carbuncle
الجَمْرَةُ الخَبيثَة anthrax, charbon
جَمع summation
جَمْعِيَّة assembly
جُمْلَةً en bloc, systema TA, system
الجملةُ العصبيَّةُ المركزيَّة neuraxis
الجملةُ المحرِّكةُ الوعائيَّة vasomotorium
الجملةُ الوعائيَّة vasculature
جمهرة population
جَميعَة pool
جناح ala TA, wing, pavillion, ward
جناحيّ alar, pterygiod
جناحيٌّ حنكيّ pterygopalatine
جناحيٌّ فكِّيٌّ سفليّ pterygomandibular
جناحيٌّ فكِّيٌّ علويّ pterygomaxillary
الجناحيَّة pterygoideus
جُناسَة homogenate
الجَنَبَة pleura TA
جنبويّ pleural
جنبويّ (سابقة) pleuro-, pleur-
جنبويٌّ تأموريّ pericardiopleural
جنبويٌّ رئويّ pleuropulmonary
جنبويٌّ صفاقيّ pleuroperitoneal
جَنَد tophus
جِنْس genus [pl. genera], sex
جنسانيَّة sexuality
جِنْسِيّ sexual
جنطيان gentian
جَنَف scoliosis
جنفاء scoliotic
جنفيّ scoliotic
جُنوح delinquency
جنوسة homosexuality, uranism
جنوسيّ homosexual
جُنون frenzy, insanity, madness, phrensy
جَنيب (سابقة) para-
جَنيبُ الإحليل para urethral
جَنيبُ الأذن parotic, parotid
جَنيبُ الخشّاء paramastoid
جَنيبُ الدَّرقيَّة parathyroid
جَنيبُ السُّرَّة para-umbilical
جَنيبُ السَّرج parasellar
جَنيبُ العجز parasacral
جَنيبُ الفقار paravertebral
جَنيبُ القصّ parasternal
جَنيبُ الكلية pararenal, paranephric
جَنيبُ المثانة paracusia
جَنيبُ المركز paracentral
جَنيبُ المستقيم pararectal
جَنيبُ النّاصف paramedian, paramesial
الجُنَيحي pterion TA
جَنيْسٌ generic
جُنَيْس subgenus [pl. subgenera]
جَنين (مصطلح عام في أسماء علوم الجنين) embryo, fetus, foetus
جَنينيّ fetal, foetal
جِهاز apparatus, systema TA
جهازيّ systematic
جَهّاض abortionist
جُهيزَة device
جهيض abortus
جوّ atmosphere
الجوادف Copepoda
الجواذر Rhizopoda, Sarcodina
جِوار neighborhood
جَوّاني intracellular
جَوْبَة lacuna TA [pl. lacunae]
جوبيّ lacunar
جُؤْجُؤ carina [pl. carinae]
جَوْدَة quality
جوز walnut
جوزُ الطيِّب nutmeg
جوزُ القيء nux vomica
جوزُ الهند coconut
جوع fames, hunger
جَوْف cava, cavitas TA [pl. cavitates], cavity, cavum TA

جذريّ radical, radicular
جذريٌّ نخاعيّ radiculomedullary
جِذْع trunk, torso, truncus TA, stem
جِذْعُ الدِّماغ brain stem
جذعيّ truncal
جذموم leprome
جُذَيْر radicle, radicula
الجَذِيرة Rhizobium
جرّ traction
جَرَاب bursa TA [pl. bursae]
جرابيّ bursal
الجراثيم bacteria, Schizomycetes
الجراثيمُ الحقيقيَّة Eubacteriales
جراثيميّ bacteriologist
جَرَّاح surgeon
جَرَّاحُ الأَعْصاب neurosurgeon
جَرَّاحُ تَقْويم العِظام orthopedist
جَرَّاحُ الجِهازِ البَوليّ urologist
جرّاحُ الرُّضوح traumatologist
جرّاحُ العظام orthopedics, orthopedist
جراحة surgery, chirurgery
جِراحَةُ الأَعْصاب neurosurgery
جِراحَةٌ بَرْدِيَّة cryosurgery
جِراحَةُ التَّوْضِيعِ التَّجْسِيْمِيّ stereotaxy
جراحةٌ عصبيَّة neurosurgery
جراحةُ العظام orthopedics
جراحةٌ قَرِّيَّة cryosurgery
جِراحَةٌ كَهْرَبِيَّة electrosurgery
جراحةٌ مجهريَّة microsurgery
جراحيّ surgical, operative
جراحيّ (سابقة) chir(o)-
جرّار tractor
جَرَب scabies
جُرْثوم bacterium [pl. bacteria], schizomycete
جُرْثومَة bacterium [pl. bacteria], germ

جُرْثومَةٌ مُزْدَوِجَة diplobacterium [pl. diplobacteria]
جرثوميّ bacterial, bacteriological, microbic, microbial
جرثوميُّ المنشأ bacteriogenic
الجُرْثُوميّات bacteriology
جرح wound
جُرَذ rat, Rattus
جُرَذٌ يابانيّ (صودوكو) sodoku
جرذيّ murine
جُرْعَة dose, dosis
جُرْعَةٌ دَقِيْقَة microdose
جَرُوع potion, draft, draught
جَرَّيّ amphoric
جَرَيان flow, stream
جُرَيب follicle, folliculus TA [pl. folliculi]
جريبة bursula
جريبيّ follicular
جزء part, pars TA, fraction, moiety
جَزَر carrot
جَزْر reflux
جُزَيء molecule
جزيءٌ كبريّ macromolecule
جَزيرَة island, islet, insula TA [pl. insulae]
جزيروم insulinoma
جزيريّ insular
جُزَيئيّ molecular
الجسّ palpation
جُسْأَةُ المفصل arthroclesis, arthroklesis
جَساوَة induration
جَسَد soma
جَسَدِيّ somatic
جسديّ (سابقة) somato-
جسديُّ المنشأ somatogenic

جسر bridge, pons TA
جسريّ pontine
جسريٌّ بصليّ pontobulbar
جِسْم body, corpus [pl. corpora], corps, corpusculum
الجِسْمُ المُخَطَّطُ الحَديث neostriatum
جسميّ corporal, corporeal
جسوء induration
جسيد microbody
جُسَيْدَة somite
جَسِيْم massive
جُسَيْمٌ corpusculum, particle, corpuscle
جُسَيْمُ الانْقِسام الفَتِيْلِيّ mitosome
الجُسَيْمُ التَّفَتُّلِيُّ mitosome
الجُسَيمُ الثَّانَوِيّ deuterosome
جُسَيْمٌ حالّ lysosome
جُسَيْمٌ شحميّ liposome
جُسَيْمٌ صغريّ microsome
جُسَيْمٌ طرفيّ acrosome
جُسَيْمٌ عضليّ sarcosome
جُسَيْمٌ فيروسيّ، فيريون virion
جُسَيْمٌ مركزيّ centrosome, centosphere
جُسَيْمٌ نوويّ karyosme
جسيمانيّ particulate
جسيميّ corpuscular
جشاءٌ هراعيّ ructus hystericus
جشع greedy
جِعَة beer
جغرافيةٌ حيويَّة biogeography
جُفاف xerosis, xerotes
جُفافُ الأَنْف xeromycteria
جُفافُ الجِلْد xeroderma, xerodermia
جُفافُ الجِلْدِ والمَفْصِل xerodermosteosis
جُفافُ الشَّعْر xerasia

bisexual ثنائيُّ الجنس
dicyclic ثنائيُّ الحَلْقَة
dizygotic, dizygous ثُنائيُّ الزيجوت
disaccharide ثنائيُّ السَّكَّريد
dimorphic ثنائيُّ الشَّكل
diphasic ثُنائيُّ الصَّفْحَة
diphasic ثُنائيُّ الطَّور
diglyceride ثُنائيُّ الغليسيريد
deuterostome ثُنائيُّ الفَم
dibasic ثُنائيُّ القاعدَة
dipolar, bipolar ثُنائيُّ القُطْب
bivitelline ثنائيُّ المحّ
dinucleotide ثُنائيُّ النُّوكْليُوتيد
dinucleotide ثنائيُّ النَّويد
dualism ثنائيَّة
bivalence ثنائيَّةُ التَّكافؤ
dimorphism ثنائيَّةُ الشَّكل
first incisors الثَّنايا
flection, flexion ثَني
anteflexion ثَنْيٌ أماميّ
semiflexion ثَنْيٌ جزئيّ
dorsiflexion ثَنْيٌ خلفيّ
overflexion ثَنْيٌ مُفْرِط
flexura TA [pl. flexurae], ثَنْيَة
flexure, fold, plica TA
verruca, wart ثُؤْلول
warty ثؤلوليّ
host ثوِيّ
xeno- ثويّ (سابقة)

ج

centripetal جابِذ
consolidant جابِر
exophthalmic جاحِظ
cyclops جادف
leukotaxine جاذبةُ البيض
gravity جاذبيَّة
epizootic, panepizootic جارِفة

indurated جاسئ
siccus جافّ
xero- جافّ (سابقة)
dural جافويّ
dura الجافية
solid جامد
collector جامِع
catatonia, catatony جامود
catatonic جاموديّ
side جانب
collateral, collateralis TA, جانبيّ
lateral, lateralis TA
latero- جانبيّ (سابقة)
profile جانبيَّة (أشعَّة)
Paragonimus جانبيَّةُ المناسل
colloidal benzoin الجاوي الغروانيّ
pandemic جائِحَة
gypsum, plaster جبس
mons TA [pl. montes] جَبَل
mons pubis جَبَل العانة
protoplasm جِبْلَة
spongioplasm جبلةٌ إسفنجيَّة
archiplasm جبلةٌ بدائيَّة
axoplasm جبلةُ المحوار
protoplasmic جبليّ
caseum جُبْن
caseous, cheesy جُبْنِيّ
tyro- جبنيّ (سابقة)
frons TA, forehead, front الجَبْهَة
frontal, frontalis TA جَبْهِيّ
frontonasal جبهيٌّ أنفيّ
frontoparietal جبهيٌّ جداريّ
frontotemporal جبهيٌّ صدغيّ
frontomaxillary جبهيٌّ فكّيّ
fronto-occipital جبهيٌّ قذاليّ
frontomalar جبهيٌّ وجنيّ
cast, splint جَبِيرَة
cadaver, corpse جُثَّة

carcass جثّةُ الحيوان
cadaveric جثّيّ
exophthalmos, جُحوظ
exophthalmus, ophthalmoptosis,
proptosis
exophthalmic جحوظيّ
product جداء
paries TA, wall جدار
parietal, mural جداريّ
parietofrontal جداريٌّ جبهيّ
parietotemporal جداريٌّ صدغيّ
parieto-occipital جداريٌّ قذاليّ
parietosphenoid جداريٌّ وتديّ
hordeolum, sty, stye جُدْجُد
parietes جُدُر
varioloid جُدَرانيّ
cheloid, keloid, keloma جُدَرَة
smallpox, variola, variolar الجُدَرِيّ
varioliform جُدَرِيُّ الشَّكل
mutilation جَدْع
autotomy جَدْعُ الذّات
stump جدعة
diaphysis TA [pl. diaphyses], جَذْل
shaft [pl. scapi]
table جَدْول
neo- جديد (سابقة)
wreath, spirem جديلة
aster جديلةٌ أمّ
diaster, amphiaster جديلةٌ بنت
ablation جذّ
lepra, leprosy الجُذام
leprotic جذاميّ
lepromine جذامين
attraction جَذْب
root, radix TA, radical جذر
rhizo- جذر (سابقة)
senega جذرُ المُسْتَدِرَّة
rhizoid جذرانيّ

ثاقِب — drilling, perforating, terebrant, terebrating
ثالثةُ الحمل — tertigravida, gravida III
ثالثيّ — tertiary, ternary
ثالوث — triad
ثانويّ — secondary
ثبات — immobility, stability
ثَباتُ الحَرارَة — homeothermism, homeothermy
ثِخَن (سابقة) — pachy-
ثخنُ الأذن — pachyotia
ثخنُ الأصابع — pachydactyly
ثخنُ الأطراف — pachyacria
ثخنُ الأظفار — pachyonychia
ثخنُ الجفن — blepharopachynsis, pachyblepharon
ثخنُ الجلد — pachyderma
ثخنُ جلدِ الأطراف — acropachyderma
ثخنُ الرَّأس — pachycephalia, pachycephaly
ثخنُ الشِّفاه — pachycheilia
ثخنُ اللِّسان — pachyglossia
ثخنُ المخاطيَّة — pachymucosa
ثخينُ الفكّ — pachygnathous
ثَدَن — dysplasia
ثَدْي — breast, mamma TA [pl. mammae]
ثديّ — mammal, mammary
ثديّ (سابقه) — mammo-
ثديّ الشَّكل — mammiform
الثَّديّات — Mammalia
ثرّ (لاحقة) — -rhea, rrhea-
ثرٌّ أبيض — leukorrhea
ثرٌّ إحليليّ — urethrorrhea
ثرٌّ أذنيّ — otorrhea
ثرٌّ أذنيّ قيحيّ — otopyorrhea
ثرٌّ أنفيّ — rhinorrhea
ثرُّ البروستاتة — prostatorrhea
ثرٌّ بلعوميّ — pharyngorrhea
ثرُّ الحشفة — balanorrhagia
ثرٌّ قصبيّ — bronchorrhea
ثرٌّ كيموسيّ — chymorrhea
ثرُّ اللَّبن — galactorrhoea, lactorrhea
ثَرٌّ لُعابِيّ — ptyalorrhea
ثرُّ اللَّمف — lymphorrhea
ثرٌّ مخاطيّ — myxorrhea
ثرُّ المستقيم — proctorrhea
ثرُّ المنيّ — spermatorrhea
ثَرٌّ مَهْبِلِيّ — colporrhea
الثَّرب — epiploon, omentum TA
ثربيّ — omental, epiploic
ثربيّ (سابقة) — epiplo-
ثرثرة — logrrhea
ثعل — polydentia, polyodontia
ثَعْلَبَة — alopecia
ثُغاء — egophony
ثغاءٌ قصبيّ — bronchoegophony, egobronchophony
ثفالة — sediment
ثفان — tylosis
ثَفَن — callosity, clavus [pl. clavi], heloma, callus
ثفنُ الملتحمة — conjunctival tyloma
ثفنيّ — callosal, callous, callosum
ثقافة — culture
ثقافيّ — cultural
ثُقْب — hole, perforation
ثَقْبُ الحَصاة — lithotresis
ثُقْبُ القوقعة — helicotrema
ثُقْبَة — foramen TA [pl. foramina]
ثقل — gravity
ثقلُ النُّطق — bradylalia, bradyarthria
ثقلٌ نوعيّ — specific gravity
ثُقَيبَة — foraminulum
ثلاثًا باليوم — ter in die, t.d.s., t.i.d.
ثلاثيّ — ternary, trigeminus
ثلاثيّ (سابقة) — ter-, tri-
ثلاثيُّ الأسس — tribasic
ثلاثيُّ الأطوار — triphasic
ثلاثيُّ التَّكافؤ — trivalent
ثلاثيُّ التَّوائم — trigeminal, trigmini TA
ثلاثيُّ الرُّؤوس — tricipital
ثلاثيُّ الشُّرف — tricuspid
ثلاثيُّ الصَّفحات — triphasic
ثلاثيُّ الصِّيغة الصِّبغيَّة — triploid
ثلاثيُّ الطَّبقات — trilaminar
ثلاثيُّ الغليسريد — triglyceride
ثُلاثِيُّ الفُسفات — triphosphate
ثلاثيُّ الفصوص — trilobate
ثلاثيُّ القواعد — tribasic
ثلاثيُّ المساكن — trilocular
ثلاثيَّة — triplet
الثُّلاثِيَّةُ البُطون — trigastric
ثُلاثِيَّةُ الرُّؤوس — triceps
ثَلاسيميَّة — thalassemia
ثُلامَة — coloboma [pl. colobomas, colobomata]
ثِلْث — tertian
ثلج — snow
ثلجٌ كربونيّ — dry ice
ثلجيّ — glacial
ثُلْمَة — incisura TA [pl. incisurae], incisure, notch
ثمالة — residue
ثماليّ — residual
ثُمانِيّ — octal
ثمانيُّ التَّكافؤ — octavalent
ثُنائِيّ — binary
ثنائيّ (سابقة) — bi-, bis-
ثنائيُّ الأساس — bibasic
ثنائيُّ التَّكافؤ — bivalent
ثنائيُّ التَّموُّج — biundulant

توزيع distribution

تَوَسُّع dilatation, dilation, ectasia, ectasis, ectasy, expansion, extension

تَوَسُّعُ الأَمْعاء enterectasis

تَوَسُّعُ الأَوعِيَة angiochalasis, angiectasis, angioectasis, vasodilation

توسُّعُ الأوعيةِ الدَّمويَّة hemangiectasis

توسُّعُ الأوعيةِ اللِّمفيَّة lymphangiectasis

توسُّعُ الحالب ureterectasis

توسُّعُ الحدقة mydriasis

تَوَسُّعُ الحُوَيضَة pyelectasia

تَوَسُّعُ الشِّرْيان arteriectasia, arteriectasis

توسُّعُ الشُّعيرات telangiectasia

توسُّعُ القصبات bronchiectasis, bronchodilatation, bronchidilation

تَوَسُّعُ القُصَيبات bronchiolectasis

تَوَسُّعُ الكَأْس calicectasis, caliectasis

تَوَسُّعُ كيسِ الدَّمْع dacryocystectasia

تَوَسُّعُ المَريء esophagectasia, esophagectasis

توسُّعُ المستقيم proctectasia

توسُّعُ المهبل colpectasia

توسُّعُ الوريد venectasia

توسُّعُ الوعاءِ الصَّفراويّ cholangiectasis

توسُّعٌ وعائيّ angiectasis

تَوَسُّف desquamation

توسُّفيّ desquamative

توسيع bouginage, dilation, dilatation

توسيعُ المهبل colpeurysis

تَوْسِيم tagging, labeling

توشُّظ، توشيظ sequestration

توشيم tattooing

تَوصيفُ الأَدْوِيَة pharmacography

تَوصيفُ الأَنْسِجَة histography

تَوصيفُ الأَوبِئَة epidemiography

تَوصِيل conduction

توصيليَّة conductivity

تَوَضُّع localisation

تَوَضُّعٌ غَيْرَوِيّ heterotopy, heterotopia, ectopia

تَوْضِعَة repositioning

تَوْضِيع localisation, localizing

توضيعُ حسِّ اللَّمس topesthesia

تَوَعُّك malaise

توغُّل permeation

توفَة tophus

تُوفِيّ tophaceous

تَوَقُّع expectation

توقُّف arrest, standstill

تَوَقُّفُ الانْقِباض asystole, asystolia

توقُّفُ اللُّعاب sialoschesis

تَوْقِيَة prophylaxis

توقيع signature

تولاريميَّة tularemia

تَوَلُّد generation

تَوَلُّدُ الإنزيم zymogenesis

تَوَلُّد الأوعِيَة angiogenesis

تَوَلُّدٌ بدائيّ archebiosis

تَوَلُّدٌ عفويّ spontaneous generation

تَوَلُّدُ المِلاط cementification (= cementogenesis)

توليد accouchement, midwifery, delivery

تَوليدُ الحَرارَة calorigenesis, thermogenesis

تَوْلِيْدُ الكيتون ketogenesis

توليديّ obstetric, obstetrical

تَوليف combination

توليفَة combination

تُومائين ptomaine

تَوَهان disorientation

تَوَهُّج glow (= incandescence)

تَوَهُّد pitting

تَوْهين attenuation

تُؤْومة twinship

تُوَيْتَة morula

تويتةٌ بدائيَّة archimorula

تيّار current, stream

تيّارٌ تلويّ aftercurrent

تيازول thiazole

تيالوز ptyalose

تيالين ptyalin

تيامين thiamine, anurin

تيبُّس stiffness, rigor

تيرا (= 10^{12}) tera-

تيروزينميَّة tyrosinemia

تَيسير facilitation

تيسيرُ الموت euthanasia

التِّيفود، التِّيفِيَّة typhoid

التِّيفوس typhus

تيقُّظ vigilance

تيموسي thymic

تيموسين thymosin

تيمول thymol

تينة sycosis

التِّيه labyrinth, labyrinthus TA

تيهان disoriented, unoriented

تيهيّ labyrinthine

ث

ثابت stable, stationary

ثابِتُ الحَرارَة homeotherm, homeothermal, homotherm, homothermal, homothermic

ثابِتَة constant

تنظيرُ المعدة — gastroscopy
تَنْظيرُ المَعِدَةِ والاِثْناعَشَرِيّ — gastroduodenoscopy
تَنْظيرُ المَفْصِل — arthroendoscopy, arthroscopy
تنظيرُ المهبل — colposcopy, vaginoscopy
تنظيرُ النَّفير — salpingoscopy
تنظيم — regulation, organization
تنظيمُ الأسرة — family planning
تنظيمُ الحرارة — thermoregulation
تنظيمٌ ذاتيّ — autoregulation
تَنْظيمٌ مَناعِيّ — immunoregulation
تنفُّس — breathing, respiration
تَنفُّسِيّ — respiratory
تنفُّط — vesication
تَنْفِيْذ — execution
تَنْفِيْذِيّ — executive
تنفيس — abreaction
تَنْقِيَة — purification
تَنَكُّس — degeneration
تَنَكُّسٌ دهنيّ — steatosis
تَنَكُّسُ دَوَاعِمِ السِّنّ — parodontosis
تَنَكُّسٌ زُجاجِيّ — hyalinosis, hyalinization
تَنَكُّسٌ عظميٌّ غضروفيّ — osteochondrosis
تَنَكُّسُ النَّسِيجِ المَرِن — elastosis
تَنَكُّسٌ هياليّنيٌّ وعائيّ — angiohyalinosis
تَنَكُّسٌ ولَّريّ — wallerian degeneration
تنمُّل — formication, numbness
تَنَمِّي الشَّحْم — lipotrophy
تَنْميط — typing
تنميطٌ جسديّ — somatotypy
تنميطٌ مصليّ — serotyping
تنهُّد — sigh

تَنَوْسُر — fistulation, fistulization
تنويم — hypnosis, hypnotization, somnolism
تنويمٌ إيحائيّ — hypnotism
تنويمٌ كهربائيّ — electronarcosis
التِّنينة — Dracunculus
تهتُّك — laceration
تَهْجين — crossbreeding, hybridization
تهدُّلُ الجلد — dermatolysis
تَهْدِئَة — sedation
تهلُّم — gelation, gelatification
تهوُّع — retching
تهوية — ventilation
تَهَيُّج — irritation
تهيُّجٌ سحائيّ — meningism
تهيُّجيّ — irritative
تَهَيُّجِيَّة — irritability
تهييج — irritation
تهييجٌ مضادّ — counterirritation
التواء — curling
تواتر — frequency
توادّ — sympathy
توارب — asynclitism
توازن — equilibrium, balance
توازنٌ إبصاريّ — orthophoria
توازي — parallelism
تَوافُر — availability
تَوافُق — compatibility, harmony
تَوافُقٌ نَسيجيّ — histocompatibility
تَوالُد — reproduction
توالدٌ بكريّ — parthogenesis
توالدٌ عذريّ — parthogenesis
توالديّ — reproductive
التَّوالي — Metazoa [sing. metazoon]
تَوأم — geminus, twin
تَوْأَمِيّ — bigeminal
التُّوتَة — thymus TA

توتُّر — tonus, tone, tension
توتُّرُ الحدقة — pupillotonia
توتُّرٌ سطحيّ — surface tension
توتُّرُ العين — ophthalmotonus
توتُّرٌ قياميّ — orthotonus
توتُّرٌ وعائيّ — vasotonia
توتُّريّ (سابقة) — tono-
توتُّريٌّ رمعيّ — tonoclonic
توتُّريَّة — tonicity
تَوَتُّرِيَّةٌ كَهْرَبِيَّة — electrotonus
توتيّ — thymic
توتيّ (سابقة) — thymo-
توتيٌّ لمفيّ — thymicolymphatic
تَوْتير — tension
تَوْثِيق — documentation
التَّوجان — crowning
تَوَجُّس — apprehension
تَوَجُّه — tropism
تَوَجُّهٌ جاذِبِيّ — geotropism
توجُّهٌ حراريّ — thermotropism
توجُّهٌ حيويّ — biotropism
توجُّهٌ خلويّ — cytotropism
توجُّهٌ ضوئيّ — phototropism
تَوَجُّهٌ عَصَبِيّ — neurotropism, neurotropy, neutropism
توجُّهٌ غذائيّ — trophotropism
تَوَجُّهٌ كَهْرَبِيّ — electrotropism
توجُّهٌ كيميائيّ — chemotropism
توجُّهٌ للضَّغط — barotropism
توجُّهٌ لمسيّ — thigmotropism
تَوَجُّهٌ مِثْلِيّ — homotropism
تَوخيف — marsupialization
تَوَرُّد — blush
تورُّم — swelling, tumefaction
تورُّمٌ سُلِّيّ — tuberculoma
تورُّمٌ غضروفيّ — enchondrosis
تورُّمُ اللِّثة — uloncus
تَوَزُّع — distribution

تمنيعٌ ذاتيّ autoimmunization
تَمْهيدُ التَّخْدِير premedication
تَمْهيدِيّ preliminary
تموُّج fluctuation, undulation
تَمْويل financing
تَمْويه mimicry
تميمُ الإنزيم coenzyme
تميمُ العامل cofactor
تميمُ الكربوكسيلاز cocarboxylase
تَمْييز discrimination
تناسق coordination
تناسليّ genital
تَناسُلِيٌّ بَولِيّ genitourinary
تناسليٌّ فخذيّ genitofemoral
تناشبُ التَّوأمين interlocking
تَناشُز dissonance
تَناضُح osmosis
تناضح (سابقة) osmo-
تناضحٌ داخليّ endosmosis
تناضحٌ كهربائيٌّ داخليّ electroendosmosis
تناضحيّ osmotic
تَناضُد (في عظام الجنين) epitaxy
تناظر symmetry
تناظرُ الجانبين bilateralism
تَنافُر incompatibility
تَنافُرٌ نَسيجِيّ histoincompatibility
تَنافُس competition
تَناقُص diminution
التَّناقضُ الوجدانيّ ambivalence
تناقضيّ paradoxical
تناكر antipathy
تَناوُب alternans, alternating, alternation
تَناوُبُ الأَجْيال digenesis, alternation of generation, xenogenesis
تَناوُبُ سُرْعَةِ وبُطْءِ القَلْب bradytachycardia

تَنْباذ ultracentrifugation
تنبُّتٌ عظميّ osteophytosis
تنبُّتٌ مفصليّ arthrophyte
تَنْبيب intubation
تنبيخ transduction
تَنْبيذ centrifugation
تَنْبيذٌ فائِق ultracentrifugation
تَنْبيغ transduction
تَنْبيه stimulation
تَنْبيهٌ كَهْرَبِيّ electrostimulation
تَنْجيد capitonnage
تنحُّس chalcosis
تنخُّرُ دواعمِ السِّنّ peridontoclasia
تَنَدُّب epulosis, cicatrization
تندُّبُ التَّلافيف ulegyria
تَنَدُّف flocculation
تَنْدَلَة tyndallization
التَّنسُّجُ الأحمر erythroplasia
تَنَسُّخ replication
تَنْسيق coordination
تَنْسيل cloning
تَنَشُّط vigor
تنشُّؤ neogenesis, neoplasm
تَنْشيط activation, reactivation
تنضيد setup
تنطُّف spermiation
تنطيفُ الأسنان scaling
تنظير (لاحقة) -scopy
تَنْظيرُ الاثْناعَشَرِيّ duodenoscopy
تنظيرُ الإحليل urethroscopy
تنظيرُ الأذن otoscopy
تَنْظيرُ الأَسْنان odontoscopy
تنظيرُ الأنف rhinoscopy
تَنْظيرُ انْكِساريَّةِ العَين dioptoscopy
تنظيرُ الأوعية angioscopy
تَنْظيرُ البَطْن abdominoscopy, laparoscopy
تنظيرُ البطينات ventriculoscopy

تنظيرُ البلعوم pharyngoscopy
تنظيرُ التَّألُّق fluoroscopy
تَنْظيرٌ تَألُّقِيّ fluoroscopy, radioscopy
تنظيرُ الجنبة pleuroscopy
تَنْظيرُ الجَنين fetoscopy
تنظيرُ جوفِ البطن laparoscopy, peritoneoscopy
تنظيرُ الحدقة pupilloscopy
تنظيرُ الحنجرة laryngoscopy
تنظيرٌ داخليّ endoscopy
تَنْظيرُ الرَّحِم hysteroscopy
تنظيرُ الرُّغامىٰ tracheoscopy
تنظيرُ الرُّغامىٰ والقصبات tracheobronchoscopy
تَنْظيرُ الزَّاوِيَة gonioscopy
تنظيرُ السَّلىٰ amnioscopy
تنظيرُ السِّينيّ sigmoidoscopy
تنظيرُ السِّينيّ والمستقيم proctosigmoidoscopy
تنظيرُ الشَّبكيَّة retinoscopy, skiascopy
تَنْظيرُ الشَّرج anoscopy
تنظيرٌ شعاعيّ radioscopy, screening
تنظيرُ الصِّفاق peritoneoscopy
تنظيرُ الطَّيف spectroscopy
تنظيرُ العين ophthalmoscopy
تَنْظيرُ قاعِ العَين funduscopy
تنظيرُ القصبات bronchoscopy
تنظيرُ القولون colonoscopy
تَنْظيرُ الكُلْيَة nephroscopy
تنظيرُ كهربائيَّةِ القلب electrocardioscopy
تنظيرُ المثانة cystoscopy
تنظيرُ المثانةِ الهوائيّ aerocystoscopy
تنظيرُ المريء esophagoscopy
تنظيرُ المستقيم rectoscopy, proctoscopy

تلافيف gyri
تَلاؤُم adaptation
تلجُّف cupping, cup
تلحُّم carnification
تلخيص recapitulation
تلديمُ المهبل colpopoiesis
تَلْطيف alleviation
تَلَفُّظ articulation
تلفُّظيّ articulatory, phonetic
تَلْفيف convolution, gyre, gyrus TA [pl. gyri]
تلفيفيّ convolutional
تلقاح vaccinization
تلقائيّ automatic, spontaneous
التّلْقائيّة automaticity, automation, automatism
تلقيح inoculation, vaccination
تلقيحٌ ذاتيّ autoinoculation, autovaccination
تلقيحٌ مصليّ serovaccination
تلقيحيّ vaccinal
تلقيمٌ راجع feedback, retrocontrol
تَلَكُّؤ lag
تَلَم furrow, groove, streak, sulcus TA [pl. sulci]
تلوُّث contamination, pollinosis, pollution
تلوُّن stain
تلوُّنٌ متبدِّل metachromasia
تلوين coloration, staining
تلوينٌ مُفْرِط overstain
تَلْئيم coaptation
تَلَيُّف cirrhosis, fibrosis
تَلَيُّفُ شغافِ وعَضَلَةِ القَلْب endomyofibrosis
تَلَيُّفُ العَظْم osteofibrosis
تُلَيْم sulculus [pl. sulculi]
تليُّن ramolissemant, softening, malacia
تَلَيُّنُ الأعْصاب neuromalacia
تليُّنُ الحنجرة laryngomalacia
تليُّنُ الدِّماغ encephalomalacia
تليُّنُ الرُّغاميٰ tracheomalacia
تليُّنُ الشَّبكيَّة retinomalacia
تليُّنُ الشَّرايين arteriomalacia
تليُّنُ شغافِ وعضلةِ القلب endomyocardial fibrosis
تليُّنُ الصُّلبةِ scleromalacia
تليُّنُ الظُّفر onhychomalacia
تليُّنُ العظام osteomalacia, osteomalacosis
تليُّنُ العين ophthalmomalacia
تليُّنُ الغضروف chondromalacia
تليُّنُ غضروفِ الجفن trasomalacia
تليُّنُ الفقار spondylomalacia
تليُّنُ القحف craniomalacia
تليُّنُ القرنيَّة keratomalacia
تليُّنُ القزحيَّة iridomalacia
تليُّنُ القصبات bronchomalacia
تليُّنُ النُّخاع myelomalacia
تَمَارُض dissimulation, simulation, malingering
تماسّ contact
تماسك cohesion
تَمَاصّ absorbance, absorbency
تَمايُز differentiation
تَمايُزيّ differential
تمثيل methylation
تمثُّل assimilation
تَمْثيلة norma
تَمَحْفُظ encapsulation
تَمَخْرُطُ العَين (= عِنَبَةٌ قَرْنِيَّة) conophthalmus (= staphyloma corneae)
تمخرطُ القرنيَّة keratoconus
تَمَدُّد distension, distention
تَمْديد extension
تمديدٌ مضادّ counterextension
تمديدٌ مُفْرِط over extension
تمرٌ هنديّ tamarind
تَمَرُّغ jactitation
تمريخ inunction, unction
تَمْريض nursing
تَمْرين [ج: تَمارين] exercise
تمزُّق rhexis, rupture
تمزُّقُ الحالب ureterolysis
تَمَزُّقُ الكُرَيَّاتِ الحُمْر erythrocytorrhexis
تمزُّقُ المبيض ovariorrhexis
تَمَزُّقٌ مِجْهَرِيّ microrupture
تمزُّقُ المعدة gastrorrhexis
تمزُّقُ المهبل colporrhexis
تمزُّقُ النُّبيبات tubulorrhexis
تمزُّقُ النَّسيجِ المرن elastorrhexis
تمزُّقُ الوريد phleborrhexis
تَمَسُّخ denaturation
تَمَسُّك tenacity
تَمْشيط combing, hersage
التَّمعُّج peristalsis, vermiculation
التَّمعُّجُ المعاكس antiperistalsis
تمعُّجيّ peristaltic
تَمَعْدُن mineralization
تَمَفْصُل articulation
تَمَفْصُلٌ كاذب pseudarthrosis
تملُّط cementosis
تَمَلْمُل restlessness
تململُ الرِّجلين restless legs
تَمَلُّن melanosis
تملُّنُ الجلد melanoderma
تملُّنُ الظُّفر melanonychia
تَمْليط cementation
تمنجل sickling
تمنية insemination, semination
تَمْنيع immunization

تكاملُ النُّطفة spermioteleosis
تَكَبُّد hepatization
تكْبير magnification
تكتكة tick-tack
تَكَتُّل caking
تَكَثُّرُ الدِّبْق gliomatosis
تكثُّرُ نسيجِ البيض leukosis
تكثيف condensation
تكدُّرُ الدَّم sludging of blood
تَكَدُّس aggregation, agmination
تكدُّم bruising
تكرار frequency
تكرارُ الجريمة recidivisme
تكراريَّةُ اللَّفظ cataphasia
تكرُّر replication
تكرُّرُ الولادات multiparity, pluriparity
تكزاز tetanism
تكزُّز tetania, tetany, tetanus
تكزُّم eczematization
تكزيز tetanization
تَكْشيرَة grimace
تَكْشيرَةٌ سَرْدونيَّة sardonic, risus sardonicus
تَكَلُّس calcification
تكلُّف sophistication
تَكْلِفَة cost
تَكَلُّمٌ مُغايِرٌ للمَقصود heterophemia
تكلُّمٌ مهرول agitophasia
تكلُّمٌ نوميّ somniloquence, somniloquism
تكليس calcination
تَكْميد fomentation, pack
تكميليّ supplemental
تكنولوجيا technology
تكهُّف cavitation, excavation
تكهُّفُ البصلة syringobulbia
تكهُّفُ النُّخاع syringomyelia

تكهُّن prediction
تكوثر polymerization
تَكَوُّن genesis
تكوُّن (لاحقة) -poiesis
تكوُّنُ الأعضاء organogenesis
تكوُّنُ الألياف fibrogenesis
تَكَوُّنُ الأَوعِيَة angiopoiesis, vascularization
تكوُّنُ البيضة oogenesis, ovogenesis ovigenesis
تكوُّنُ التُّويتة morulation
تكوُّنُ الحصىٰ calculogenesis, lithogenesis
تكوُّنُ الحمر erythropoiesis
تكوُّنُ الخثرات thrombogenesis
تكوُّنُ الخلايا cytogenesis
تكوُّنُ الخلايا اللِّيفيَّة fibrocytogenesis
تكوُّنُ الخلايا النُّطفيَّة spermatocytogenesis
تكوُّنُ الدَّم hemapoiesis, hematogenesis, hematopoiesis, hemopoiesis
تكوُّنٌ ذاتيّ autogenesis
تكوُّنُ السُّكَّر glycogenesis
تكوُّنُ السِّنّ odontogenesis
تكوُّنُ الشَّحم lipogenesis, adipogenesis
تكوُّنُ الشَّعر piliation
تكوُّنُ الصَّفراء biligenesis, cholepoiesis
تكوُّنُ الصُّفيحات thrombocytopoiesis, thrombopoiesis
تَكَوُّنُ العاج dentinification, dentinogenesis
تَكَوُّنُ العَصِيْدَة atherogenesis
تكوُّنُ العظم osteogenesis
تكوُّنُ العظمِ النّاقص osteopsathyrosis

تكوُّنُ الغضروف chondrogenesis
تكوُّنُ الغلوكوز glucogenesis
تكوُّنُ الغليكوجين glycogenesis
تكوُّنُ الفرد ontogenesis
تكوُّنُ الكريّاتِ البيض leukopoiesis
تكوُّنُ الكريّاتِ الحمر erythrocytogenesis
تَكَوُّنُ الكُلْيَة nephrogenesis
تكوُّنُ اللِّمف lymphogenesis
تكوُّنُ اللِّمفاويّات lymphocytopoiesis
تكوُّنٌ لُيَيفيّ fibrillogenesis
تكوُّنُ المحبَّبات granulopoiesis, granulocytopoiesis
تكوُّنُ المضغة embryogenesis
تكوُّنُ المعيدة gastrulation
تَكَوُّنُ المُعَيْدَةِ الخارِجيّ (عند الجنين) extrogastrulation
تكوُّنُ الملانين melanogenesis
تكوُّنُ الميناءِ النّاقص amelogenesis imperfecta
تكوُّنُ النِّطاف spermiogenesis
تَكَوُّنُ النَّوَّاءات megakaryocytopoiesis
تَكَوُّنُ الوَحِيْدات monopoiesis
تكوُّن الورم neoplasia, oncogenesis
تكوين genesis
تَكَيُّس encystment, sacculation
تكيُّس (سابقة) cyst(o)-
تَكَيُّف accommodation
تكييف conditioning
تلاحمٌ عظميّ coossification
تَلازُب conglutination
تلازق coalescence
تَلازُن clumping
تلاسيميَّة thalassemia
تَلاشٍ، تَلاشِي decay, disintegration
تَلاطُس capotement

تفعيلٌ ذاتيّ autoactivation
تفغير neostomy
تفكُّرٌ ذاتيّ introspection
تَفَكُّك decomposition, disaggregation
تَفِه bland, tasteless
تَقارُب convergence
تَقارُن coupling
تقاسم partition
تقاطب polarity
تَقاطُر dribbling
تقاطع crossway, intersectio TA, intersection
تقاطعات intersectiones TA
تقاطيع sectiones TA
تقانة technology
تقايُض exchange
تَقَبُّضُ الحَدَقَة miosis, meiosis
تَقَدُّم advancement, progression
تقدُّمُ العجز sacrolisthesis
تَقَدّمِيّ antegrade, anterograde
تَقْدِيْر assessment, estimation
تَقْديرُ الجُرْعات dosage
تقديرٌ كَمِّيّ quantification
تقديم advancement, avancement
تَقْران keratosis
تقرانُ الأطراف acrokeratosis
تقرانٌ وعائيّ angiokeratoma, angiokeratosis
تَقَرُّح helcosis, ulceration
تقرُّحُ اللِّثة ulocace
تقرُّحيّ ulcerative
تقرُّن cornification, hornification, keratinization
تقرُّنُ الجلد keratoderma, keratodermia
تقريب approximation, adduction
تقسية hardening
تقسيم division, partition
تَقَشُّر exfoliation, desquamation
تقشُّريّ exfoliative
تَقْشير decortication
تَقَصٍّ screening
تَقَصُّفُ الأَظْفار onychoclasis
تقصُّفُ الشَّعر trichoclasis, trichorrhexis
تقطُّع segmentation
تَقَطُّن lumbarization
تَقْطير distillation
تقطيعة sectio TA
تقطيل stypage
تقعُّد basophilism
تَقَعُّر concavity
تقعُّرُ الأظافر koilonychia
تقعير concavity
تَقَفُّع contracture
تَقَلُّص contraction
تَقَلْقُل lability, wandering
تَقْلِيَة alkalinization, alkalization
تِقْنِيّ technical, technician
تقنيَّةُ الجراحة operative surgery
تقهقر retrogression
تقوبؤ impetiginization
تَقَوُّس arcuation
تقوصر coacervation
تقوُّضُ دواعمِ السِّنّ periodontoclasia
تَقْويض catabolism
تقويضيّ catabolic
تقويم rectification
تقويم (سابقة) ortho-
تقويمُ الأسنان orthodactylous, orthodontics
تقويمُ البصر orthoptics
تقويمُ التَّشوُّه orthopraxy
تقويمُ العظام orthopedics
تقويمُ العظمِ بالكسر osteotomoclasia, osteotomoclasis
تقويمُ الغمش pleoptics
تقويمُ الفكّ orthognathia
تقويمُ النُّطق orthophony
تَقْويمُ نَظْمِ القَلْب cardioversion
تقياء hyperemesis
تَقَيُّح maturationm suppuration, pyogenesis
تَقَيُّحُ البوق pyosalpinx
تقيُّحُ التَّأمور pyopericardium
تقيُّحُ الجلد pyoderma, pyodermatitis, pyodermatosis, pyodermia, pyodermitis
تقيُّحُ الدَّم pyemia
تَقَيُّحُ دَوَاعِمِ السِّن pyorrhea
تقيُّحُ الصَّدر pyothorax
تقيُّحُ الصِّفاق pyoperitoneum
تقيُّحٌ قصبيّ bronchoblennorrhea
تقيُّحُ اللِّثة pyorrhea
تقيُّحُ المفصل arthropyosis
تقيُّن technologist
تقييدُ السَّوائل fluid restriction
تَقْييس standardization
تَقْييم assessment, appraisal, evaluation
تكاثُر proliferation
تكاثرٌ بالبيض oviparous
تكاثرٌ تبوُّغيّ sporogony
تكاثرٌ تقسُّميّ schizogony
تكاثريّ proliferative
تكاثريٌّ لمفي lymphoproliferative
تكاثريٌّ مناعيّ immunoproliferative
تكاثف condensation
تكافؤ equivalence, equivalency, valence, valency
تكافؤٌ كهربائيّ electrovalence
تكامل integration

تعظُّمُ التَّداريزِ الباكر craniostosis, craniosynostosis
تعظُّمُ الجلد osteodermia
تعظُّمٌ داخليّ enostosis
تعظُّمٌ سمحاقيّ periostosis
تعظُّمُ الوتر tenostosis
تَعْفير dusting
تعقُّد nodosity
تَعْقيم sterilization
تعليب boxing
تعليق (عمل أو وظيفة) abeyance, comment, suspension
تَعْليم education
تعمُّم generalization
تعمير longevity
تعميم generalization
تَعْوِيَّة fatigability
تعوُّد habituation
تَعَوُّق handicap
تعويض compensation
تَعْويضُ السَّوائِل rehydration
تعويق retardation
تَعْيير calibration, standardization, normalization
تَعْيين determination
تعيينُ الزُّمرة grouping
تعيينُ الهويَّة identification
تغاير heterogeneity
تَغَايُرُ الزَّيْجُوت heterozygosity
تَغايُرِيَّة heterogeneity, heterogenicity
تغبُّرُ الرِّئة pneumoconiosis
تغذٍّ nutrition
تغذويّ nutritional
تغذويٌّ عصبيّ neurotrophic
تَغْذِيَة nutrition, alimentation
تغذيةٌ عصبيَّة neurotrophy
تَغَصُّن dendrite, dendron

تَغَصُّنٌ انتهائيّ telodendron, telodendrion
تَغَصُّنٌ خلويّ cytodendrite
تغضرف cartilaginification, chondrosis
تَغَضُّن corrugation
تَغْفيق narcolepsy
تغلُّبُ الودِّيّ sympatheticotonia, sympathicotonia
تغلُّظ pyknosis
تغلُّظيّ pyknotic
تغليف investment
تَغَوُّط cacation, defecation
تَغَوُّطٌ أَسْوَد melena
تغيُّرُ الصَّوت paraphonia
تغيُّم clouding
تغيُّمُ الرُّؤيَة blurred vision
تغييرُ الوضع transposition
تفارُق dissociation
تفاعل reaction
تفاعلٌ ضوئيّ photoreaction
تفاعلٌ كاذب pseudoreaction
تَفاعُلٌ لُعابِيّ ptyaloreaction
تفاعلٌ مصليّ seroreaction
تفاعُلِيَّة reactivity
تَفاعُلِيَّةٌ مَناعِيَّة immunoreactivity
تَفاغُر anastomosis
تفاغريّ anastomotic
تفاوت variance
تفاوت (سابقه) aniso-
تفاوتُ الانكسار anisometropia
تفاوتُ التَّلوُّن anisochromia
تفاوتُ الثَّديين anisomastia
تفاوتُ الحدقتين anisocoria
تَفاوُتُ الكُرَيَّات anisocytosis
تفاوتُ الكريّات الحمر anisocytosis
تفاوتُ النَّوى anisokaryosis
تَفَتُّت disintegration

تفتُّتُ العظم osteomiosis
تفتُّتُ الكروماتين chromatinorrhexis
تَفَتُّتُ الكُرَيَّاتِ الحُمْر erythroclasis
تَفَتُّل mitosis [pl. mitoses]
تَفَتُّلٌ داخِلِيّ endomitosis
تفتُّليّ mitotic
تَفْتيت comminution
تَفْتيتُ الحَصاة litholapaxy, lithotripsy, lithotrity
تَفْتيتُ الحَصاةِ الكَهْرَبِيّ electrolithotrity
تَفْتيتُ الحَصَيَاتِ الصَّفْراوِيَّة cholelithotripsy, cholelithotrity
تفتيتُ الرَّأس basiotripsy
تفتيتُ القحف cranioclasis
تفجٍّ (تفجِّي) vacuolation
تفحُّم، تفْحيم carbonization, charring
تَفَرُّس scanning
تفرُّض crenation
تَفَرُّع ramification
تفريج releief
تَفْرِيسَة scan, scintiscan
تفريسةٌ ضوئيَّة photoscan
تفريسةٌ ومضانيَّة scintiscan, scintigram
تفريغ evacuation, discharge
تَفْريغ discharge
تفريغٌ تلويّ afterdischarge
تَفْريق differentiation
تَفْريقِيّ differential
تَفَزُّر dehiscence
تَفَسُّخ putrefaction
التَّفْسِرَة urinalysis
تَفَصُّص lobation, lobulization
تفضُّض argyria, argyrosis
تفضيليّ preferential
تَفْعيل activation

تضيُّقُ الحالب ureterostenosis
تَضَيُّقُ الحَدَقَة myosis
تضيُّقُ الحنجرة laryngostenosis
تضيُّقُ الرُّغامى tracheostenosis
تضيُّقُ الصَّدر thoracostenosis
تضيُّقُ القحف craniostenosis
تضيُّقٌ قصبيّ bronchostenosis, bronchoconstriction
تضيُّقُ القلفة phimosis
تضيُّقُ المريء esophagostenosis
تضيُّقُ المستقيم proctostenosis
تضيُّقُ المعدة gastrostenosis
تضيُّقُ المهبل colpostenosis
تضيُّقُ الوريد phlebostenosis
تضيُّقٌ وعائي angiostenosis
تضيُّقيّ constrictive
تضييق constriction
تطابق (توليد) moulding
تَطاعُم commensalism
تطافر transmutation
تَطَاوُلُ الرَّأْس dolichocephaly
تَطَاوُلُ القَوْلُون dolichocolon
تطاير volatilization
تطبُّق stratification
تطبُّل tympanites, tympany
تطبُّلُ البطن meteorism, flatulance
تطبُّلٌ مَعِديّ gastrotympanitis
تَطْبيب medicine
تَطْبيبٌ بُعادِيّ، تَطْبيبٌ عَنْ بُعدٍ telemedicine
تَطْبيع normalization
تَطْبيق application
تطبيقيّ applied, practical
تَطْعيم grafting
تطعيمٌ ذاتيّ autografting
تطعيمٌ مثليّ homeotransplation
تطفُّل parasitism
تَطَفُّلٌ عَلَى الطُّفَيليّ hyperparasitism

تَطْمين assurance
تَطْهير antisepsis, asepsis, disinfection
تَطَوُّر evolution
تَطْوير development
تَطْويق cerclage, tiring
تَطْويل elongation
تَظاهُرَة manifestation
تظليل shadow-casting
تَظَهْرُن epithelialization, epithelization
تَظْهير development
تعابر crossing over
تعادل neutrality
تَعَاقُدِيّ contractual
تَعاوُن cooperation
تَعاوُنِيّ cooperative
تعايش symbiosis
تَعايُشٌ تَكافُلِيّ probiosis
تَعَب fatigue
تَعَبُّر (في الوِراثة) expressivity
تعبئة recruitment
تَعْبير expression
تعتيم opacification
تعجُّرُ الأصابع acropachy, clubbed-finger, clubbing
تعجُّز sacralization
تعجيل acceleration
تَعْداد census
تعدادُ الكريّات cytometry
تعدُّدُ الأثداء pleomastia, polymastia
تَعَدُّدُ الأَشْكال pleomorphism
تعدُّدُ الاصطباغ polychromasia, polychromatophilia
تعدُّدُ الحدقات polycoria
تعدُّدُ الحيض polymenorrhea
تَعَدُّدُ الخَلايا multicellularity

تَعَدُّدُ الصِّيَغِ الصِّبْغِيَّة polyploidy
تَعْديل modification
تَعَذُّرُ الأَدَاء apraxia
تَعَذُّرُ الارْتِخاء achalasia
تَعَذُّرُ الحِسَاب acalculia
تَعَذُّرُ القِرَاءَة alexia
تَعَذُّرُ الكِتابَة agraphia
تَعَذُّرُ الكَلام alalia, anandia
تَعَذُّرُ المَشْي abasia
تَعَذُّرُ الوُقوف ananastasia, astasia
تَعْراق hyperhidrosis, hyperidrosis
تَعْراقٌ شِقِّيّ hemihidrosis
تَعَرُّض exposure
تعرُّف identification
تعرُّق hidrosis, sudation, sweating, perspiration
تعرُّقٌ غزير sudoresis, diaphoresis
تَعْريب arabization
تَعْريف definition
تَعْزيز reinforcement
تعزيزُ الأشعّة radiopotentiation
تَعْزيزٌ مَناعِيّ immunoenhancement
تَعَسُّف abuse
تَعْشِيَة randomization
تَعْشيش nidation
تعشيشُ البيضة nidation
تَعَصُّد atherogenesis
تعصُّدٌ جفنيّ blepharoatheroma
تَعْصيب innervation
تعضٍّ organization
تَعْضِيَة organization
تعطُّل anergy
تَعَطُّن maceration
تَعْطيل deactivation, inactivation
تعطيلٌ حراريّ thermoinactivation
تَعْطين maceration
تَعَظُّم ossification, osteosis
تعظُّمُ الأوتار osteodesmosis

تَصْويرُ الزَّاوِيَة goniophotography
تَصْويرُ الشَّبَكِيَّة retinography
تصويرُ الشَّبكيَّةِ الملوَّن
chromoretinography
تَصْويرُ الشَّرَايِيْن arteriography
تصويرُ شَرايينِ الدِّماغ encephalo-arteriography
تصويرٌ شعاعيّ radiography, roentgenography
تصويرٌ شعاعيٌّ بعاديّ
teleradiography
تصويرٌ شعاعيٌّ جافّ
xeroradiography
تصويرٌ شعاعيٌّ سينمائيّ
bioroentgenography, cineradiography, radiocinematography
تصويرٌ شعاعيٌّ شامل
pantoradiography
تصويرٌ شعاعيٌّ صغريّ
microradiography
تصويرٌ شعاعيٌّ غازيّ
pneumoradiography
تصويرٌ شعاعيٌّ مجسَّم
stereoskiagraphy
تَصْويرٌ شُعاعِيٌّ مِكْرَوِيّ
microradiography
تصويرٌ صفاقيّ peritoneography
تصويرٌ ضوئيّ photography
تصويرُ العضو organography
تصويرٌ غازي pneumography
تصويرُ الغدَّة adenography
تَصْويرٌ فُوتُوغْرافِي photography
تصويرُ القحف craniography
تصويرُ القرص diskigraphy
تصويرُ القصباتِ الملوَّن
bronchography
تصويرُ القلبِ اللاسلكيّ
radiocardiography

تصويرُ القلبِ والأوعية
angiocardiography
تصويرُ القلبِ والأوعيةِ السِّينمائيّ
cineangiocardiography
تصويرُ قناةِ الصَّفراء
choledochography
تصويرُ الكبدِ والطِّحال
hepatolienography
تصويرُ الكلية renography
تَصْويرُ الكُلْيَة المَقْطَعيّ
nephrotomography
تَصْويرُ الكُلْيَةِ والحُوَيضَة
nephropyelography
تصويرُ اللُّعابيّات sialography, ptyalography
تصويرٌ لمفيّ lymphography
تصويرُ المثانة cystography
تصويرُ المثانةِ الشُّعاعيّ
cystoradiography
تصويرُ المثانةِ الهوائيّ
aerocystography
تصويرُ المثانةِ والحويضة
cystopyelography
تصويرُ مجاوراتِ الجافية
peridurography
تصويرٌ مجهريّ microphotography, photomicroscopy, photomicrography
تَصْويرُ المَحْدَر clivography
تصويرُ المرارة cholecystography
تَصْويرُ المَريء esophagography
تصويرُ المشيمة placentography
تصويرُ المفصل arthrography
تصويرُ المفصلِ الغازيّ
arthropneumography, pneumarthrography
تصويرٌ مقطعيّ tomography
التَّصْويْرُ المَنَاعِيُّ الشُّعَاعِيّ

radioimmunoimaging
التَّصْويْرُ المَنَاعِيُّ الوَمَضانيّ الشَّعَاعِيّ
radioimmunoscintigraphy
تصويرُ المهبل vaginography
تصويرُ النُّخاع myelography
تصويرُ الوريد phlebography, venography
تصويرُ الوريدِ الأجوف
venacavography
تصويرُ وريد الباب portography, portovenography
تَصْويرٌ وَمَضانِيّ scintigraphy
تَصْوِيْرٌ وَمَضَانِيٌّ مَنَاعِيّ
immunoscintigraphy
تَصْويل elutriation
تَضَادّ antagonism, antergia, antergy
تَضاعُف duplication
تضاؤل diminution
تضاؤلُ الحيويَّة abiotrophy
تَضَخُّمُ الطِّحال splenomegaly
تَضَخُّمُ العُقَدِ اللِّمْفِيَّة adenopathy
تَضَخُّمُ الغُدَد adenopathy
تَضَخُّمُ القَلْب cardiomegalia, cardiomegaly
تَضَخُّمُ القَوْلُوْن megacolon
تَضْخيم amplification
تضميد dressing
تَضوُّء transillumination
تَضَوُّن multiparity
تَضَيُّق arctation, coarctation, constriction, stenosis, stricture
تضيُّق (سابقة) steno-
تضيُّقُ الإحليل urethrostenosis
تضيُّقُ الأعور typhlostenosis
تضيُّقُ الأمعاء enterostenosis
تضيُّقُ الأوعية vasoconstriction
تضيُّقُ البلعوم pharyngostenosis

تَشَوُّهُ الفَكّ opisthogenia
تَشْوِيهُ الأَعْضَاءِ التَّنَاسُلِيَّةِ للأُنْثَى infibulation
تَشَيُّخ ageing, aging, senescence
تَضَادّ antibiosis
تَصادُفِيّ fortuitous
تَصَادُم collision
تَصالُب carrefour, decussatio TA [pl: decussationes], decussation
تَصَالُبٌ نصفيّ semidecussation
تَصالُبَة chiasm, chiasma TA [pl. chiasmata]
تصالبيّ chiasmal, chiasmic
تَصاوُغ isomerism
تَصاوُغِيّ isomeric
تَصَبُّعات digitationes [sing.digitatio]
تصبُّغ pigmentation
تَصَبُّن saponification
تصحاح sanitation
تَصَحُّح hygiene
تصحُّحيّ hygienique
تصحُّن saucerization
تصحيح correction
تَصْحِيحُ البَصَر optometry
تصحيحٌ مفرط overcorrection
تصحين saucerization
تَصَخُّرُ العَظْم osteopetrosis
تَصْعِيد sublimation
تَصْغِيرٌ minimize, minimum
تَصْفِيَة clearance
تصفيح plating
تَصَلُّب sclerosis
تصلُّب (سابقة) sclero-
تصلُّبُ الأذن otosclerosis
تصلُّبُ الأصابع sclerodactylia
تصلُّبُ الجلد scleroderma
تصلُّبُ الشّرايين arteriosclerosis
تصلُّبٌ شُرَيْنيّ arteriolosclerosis
تصلُّبُ الطَّبلة tympanosclerosis
تصلُّبُ الظُّفر scleronychia
تصلُّبُ العدسة phacosclerosis
تَصَلُّبٌ عَصَبِيّ neurosclerosis
تَصَلُّبٌ عَصيدِيّ atherosclerosis
تصلُّبٌ عضليّ myosclerosis
تصلُّبُ العظم osteosclerosis
تصلُّبٌ غدِّيّ adenosclerosis
تصلُّبُ الكبيبات glomerulosclerosis
تصلُّبُ الكلوة، تَصَلُّبُ الكُلْيَة nephrosclerosis
تصلُّبٌ مخّيّ cerebrosclerosis
تصلُّبُ المعدة linitis plastica
تصلُّبُ المفصل arthrosclerosis
تصلُّبُ النُّخاع myelosclerosis
تصلُّبٌ وريديّ phlebosclerosis, venosclerosis
تصلُّبٌ وعائيّ angiosclerosis
تصلُّبيّ sclerotic
تصلُّبيٌّ شريانيّ arteiosclerotic
تصلُّبيٌّ شُرَيْنيّ arteriolosclerotic
تصلُّبيٌّ عظميّ osteosclerotic
تصلُّد consolidation
تصليبُ الدَّوالي varicosclerosation
تصليبُ الوريد phlebosclerosation
تصليح repair
تَصْميم design
تَصَنُّع mannerism
تَصْنيف classification, taxonomy
تصويت phonation
تصويتيّ phonatory
تَصْويرُ الأَبْهَر aortography
تصويرُ الإشعاعِ الذّاتيّ autoradiography, radioautography
تَصْويرُ الأَقْنِيَةِ الصَّفْراوِيَّة cholangiography
تَصْويرُ الأَقْنِيَةِ اللُّعابِيَّة ptyalography
تَصْويرُ أُمِّ الدَّم aneurysmography
تصويرُ الأوعية angiography, vasography
تَصْويرُ الأَوعِيَةِ الدَّقِيْقَة microangiography
تصويرُ الأوعيةِ السِّينمائيّ cineangiography
تَصْويرُ أَوعِيَةِ الشَّبَكِيَّة angioretinography
تصويرُ الأوعيةِ الصَّفراويَّة cholangiography
تصويرُ الأوعية اللِّمفيَّة lymphangiography
تصويرُ باطنِ المعدة photogastroscopy
تصويرُ البروستاتة prostatography
تصويرُ البطينات ventriculography
تصويرُ البطيناتِ الغازيّ pneumoventriculography
تصويرُ البوق salpingography
تصويرٌ تفرُّسيّ scanography
التَّصْويرُ التَّمَوُّجِيُّ الشُّعاعِيّ radiokymography
تَصْويرُ الثَّدْيِ الشُّعاعِيّ mammography
تصويرُ الجهاز البوليّ urography
تصويرُ الجيوب sinography
تصويرُ الحالب ureterography
تصويرُ الحالبِ والحويضة ureteropyelography
تصويرُ الحويصلاتِ المنويّة vesiculography
تصويرُ الحويضة pyelography
تصويرُ الدِّماغ encephalography
تصويرُ الدِّماغِ الغازيّ pneumoencephalography
تصويرُ الدَّوالي varicography
تصويرُ الرَّحم uterography
تصويرُ الرَّحمِ والبوق uterotubography, uterosalpingography

التَّسَمُّمُ بِالزِّئْبَق	hydrargyrosis
تسمُّمٌ بالسّاليسلات	salicylism
تسمُّمٌ بالفاناديوم	vanadiumism
تسمُّمٌ بالفضَّة	argyrism
تسمُّمٌ بالفلور	fluorosis
تَسَمُّمٌ بالكافيين	caffeinism
تسمُّمٌ بالكينا	cinchonism
تسمُّمٌ بالمورفين	morphinisme
تسمُّمٌ باليود	iodism
تسمُّمٌ بربيتوريّ	barbiturism
تسمُّمٌ بنزوليّ	benzolism
تَسَمُّمٌ دَرَقيّ	thyrotoxicosis
تسمُّمٌ دريقيّ	parathyrotoxicosis
تسمُّمٌ ذاتي	autotoxemia, autotoxicosis
تسمُّمٌ رصاصيّ	saturnism
تَسَمُّمٌ زِئْبَقِيّ	hydrargyrosis
تَسَمُّمٌ غَيْرَوِيّ	heterotoxis, interintoxication
تسمُّمٌ فانيليّ	vanillism
تسمُّمٌ فسفوريّ	phosphorism
تسمُّمٌ وشيقيّ	botulism
تَسْمِيَة	nomenclature
تسميةُ الأسنان	odontonomy
التَّسمِيةُ السِّنِّيَّة	odontonomy
تسمير	nailing
تسميمُ الخلايا	cytotoxicity
تسنُّمُ الرَّأس	acrocephaly, oxycephalia
تَسْنين	dentition
تسهيل	purgation
تَسَوُّس	caries
تسويغ	rationalization
تَشابُك	synapsis, pairing, syndesis
تَشَارُد	ionization
تَشاعُر (الحس بمشاعر الاخرين)	empathy
تشاؤم	pessimism
تَشَبُّع	saturation
تشبُّك	reticulation
تشبُّه	simulation
تَشْبِيْعٌ بالغَاز	aeration
تشتُّت	scatter, scattering
تشجُّر	arborization
تشحُّم	lipotrophy
تشحمن	lipoidosis
تَشْخِيص	diagnosis
تشخيصٌ خلويّ	cytodiagnosis
تشخيصٌ شعاعيّ	radiodiagnosis
تشخيصٌ كهربائيّ	electrodiagnosis
تشخيصٌ مصليّ	serodiagnosis
تَشْخيصٌ مَناعِيّ	immunodiagnosis
تشذُّف	fragmentation
تشديد	intensification
تشديف	fragmentation
تَشْذيب	trimming
تشرٌّ	urtication
تشرشر	serration
تشريح	anatomy, dissection
تشريحُ الأحياء	vivisection
تشريحٌ باتولوجيٌّ نسجيّ	histopathology
تشريحُ الجهازِ العصبيّ	neuroanatomy
تشريحيّ	anatomic (al)
تشريط	discission
تَشَطُّر	cleavage
تشعُّرُ اللِّسان	trichoglossia
تشعيع	irradiation
تَشْغِيْلَة	batch
تشفُّه	lipping
تَشْفِيْر	encoding
تشفيع	pairing
تشقُّقُ الشفة	cheilosis
تشقُّقُ الصِّوار	cheilosis
تشكُّل	formatio TA, formation
تشكُّلُ الخلايا	cytomorphosis
تشكيل	formation
تَشَمُّع	cirrhosis
تشمُّعيّ	cirrhotic
تَشْميع	waxing
تَشَنُّج	spasm
تشنُّجُ الإحليل	urethrism, urethrospasm
تَشَنُّجٌ اسْتِقَامِيّ	orthotonus
تشنُّجُ البلعوم	pharyngospasm, pharyngismus
تشنُّجُ البواب	phylorospasm
تشنُّجُ الجفن	blepharospasm
تشنُّجُ الحنجرة	laryngismus, laryngospasm
تشنُّجٌ شريانيّ	arteriospasm
تشنُّجٌ ظهريّ	opisthotonos
تَشَنُّجٌ عَصَبِيّ	neurospasm
تشنُّجٌ عضليّ	myospasm
تشنُّجُ الفؤاد	cardiospasm
تشنُّجٌ قصبيّ	bronchiospasm, bronchospasm
تشنُّجُ الكلام	logospasm
تشنُّجُ اللِّسان	glossospasm
تشنُّجُ المريء	esophagisme, esophagospasm
تشنُّجُ المصرَّة	sphincterismus
تشنُّجُ المعدة	gastrospasm
تشنُّجٌ معويّ	enterospasm
تشنُّجُ المهبل	colpismus, vaginismus, colpospasm
تشنُّجٌ مؤلم	algospasm
تشنُّجٌ وعائيّ	angiospasm, vasospasm
تشنُّجيّ	spasmodic, spastic
تشنُّجيّ (سابقة)	spasmo-
تَشَوُّه	deformation, deformity, malformation, abnormality, anomaly

التَّرْقُوَة clavicle, clavicula TA
ترقويّ clavicular
ترقويّ (سابقة) clavi-, cleido-
ترقويٌّ خشّائيّ cleidomastoid
ترقويٌّ صدريّ clavipectoral
ترقويٌّ ضلعيّ cleidocostal
ترقويٌّ قِحْفيّ cleidocranial
تَرَكُّزُ الدَّم، تركُّزٌ دمويّ hemoconcentration
تَرَكُّم summation
تَرْكيب composition, synthesis
تركيبٌ ضوئيّ photosynthesis
تركيبٌ كيميائيّ chemosynthesis
تَرْكيبَة formulation, preparation
تركيبيّ synthetic
تركيدٌ وريديّ phlebotasis
تَرْكيز concentration
تركيز الدَّم hemoconcentration
تركين sedation
تُرُمبين (خثرين) thrombin
ترميد incineration
تَرْميز coding, encoding
ترميم restoration
تَرْميميّ restorative
ترنان syrigmus
تروية perfusion
ترويق clarification
ترياق antitoxin
ترياقيّ antitoxic
تَرِيَّة show
تريتيوم tritium
تريدين pteridine
ترين pterin
تريونين threonine
التزام commitment
تزامر isomerism
تزامرٌ فراغيّ stereoisomerism
تَزامُن synchronism, synchronization

تَزاوُج mating, exogamy
تَزاوُجُ الأباعِد outbreeding, endogamy
تَزاوُجُ الأقارِب intercross, intermarriage
تَزَجُّج hyalinosis, hyalinization
تزحزح displacement
تزحيل percolation
تَزَرُّق livedo
تزعزعُ الغروانيّات colloidoclasise
تزغيب villosity
تزقيم gavage
تزقيمٌ معديّ gastrogavage
تَزْليق lubricating, lubrication
تَزْمِرَة grouping
تزهُّر efflorescence
تزوّ angulation
تزيُّق mosaicism
تساحب syneresis
تَسارُع acceleration
تسانج syngenesis
تساوٍ parity
تساوي (سابقة) iso-
تَساوِي الجُهْد equipotentiality
تساوي الحدقتين isocoria
تَساوِي الكامِن equipotentiality
تساوي الكريّات isocytosis
تِستوستيرون testosterone
تَسْتيل drip
تَسْجيل recording, registration
تَسَحُّج excoriation
تسخينٌ إشعاعيّ radiothermy
تَسَدُّسُ الأصابع hexadactyly
تَسَدُّسُ الصِّيغَةِ الصِّبْغِيَّة hexaploidy
تَسَرُّب extravasation, leakage, exocytosis
تَسَرُّبُ الماءِ extravasation, leakage, water leakage

تَسَرْخُس ferning
تسرُّر umbilication
تَسَرْطُن canceration, cancerosis, carcinogenesis
تسرطنٌ إشعاعيّ radiocarcinogenesis
تَسَرْطُنٌ كِيمْيائِي chemocarcinogenesis
تسرُّعُ التَّكوُّن tachygenesis
تَسَرُّعُ التَّنَفُّس polypnea, tachypnea
تَسَرُّعُ القَلْب tachycardia
تسرُّعُ القلبِ واضطرابُ النظم tachyarrhythmia
تسرُّعُ المناعة tachyphylaxis
تسرُّعَ النَّظم tachyrhythmia
تسريب infusion
تسريبٌ ذاتيّ auto-infusion
تسطُّحُ الرَّأس tapeinocephaly
تسفُّع tan
تسفُّنُ الرَّأس sphenocephaly
تسكين analgesia
تسلُّس acathexia
تسلسل sequence
تَشْليخ dissection
تَسَمُّع auscultation
تسمُّعُ الصَّوتِ الباطن phonendoscopy
تسمُّعٌ مُجَسَّم stereoauscultation
تسمُّعيّ auscultatory
تسمُّم poisoning, toxication, toxicosis, venenation
تسمُّمٌ بالإرغوت ergotism
تسمُّمٌ بالأنتيمون stibialism
تسممٌ بالبروم bromism
تسممٌ بالبزموت bismuthism
تسمُّمٌ بالبور borism
تسمُّمٌ بالتُّرمس lupinosis
تسمُّمٌ بالجلبان lathyrism
تسمُّمٌ بالرَّصاص plumbism

تَدَلِّي الأمعاء enteroptosis
تَدَلِّي الحجاب phrenoptosis
تَدَلِّي الحَنْجَرَة laryngoptosis
تَدَلِّي الخصية orchidoptosis
تَدَلِّي الدَّرقيَّة thyroptosis
تَدَلِّي الرَّحم metroptosis
تَدَلِّي الرُّسغ carpoptosis, hand (wrist) drop, wristdrop
تَدَلِّي الطِّحال splenoptosis
تَدَلِّي القولون coloptosis
تَدَلِّي الكبد hepatoptosis
تَدَلِّي الكلوة، تَدَلِّي الكُلْيَة nephroptosis
تَدَلِّي اللِّسان glossoptosis
تَدَلِّي اللَّهاة cionoptosis, staphyloptosis, uvuloptosis
تَدَلِّي المستقيم proctoptosis
تَدَلِّي المعدة gastroptosis
تَدَلِّي المعدةِ والأمعاء gastroenteroptosis
تَدَلِّي المهبل colpoptosis, vaginocele
تدليك massage
تدليكٌ بالهواءِ السَّاخن pneumothermomassage
تدليكٌ صوتيّ phonomassage
تَدْليكٌ كَهْرَبِيّ electromassage
تدليكٌ هوائيّ pneumomassage
تَدَمُّغ (عملية تطورية يستحوذ خلالها قشر الدماغ على وظائف المراكز السفلى) encephalization
تَدَمِّي التَّأمور hemopericardium
تَدَمِّي الجَنْبَة hemothorax
تَدَمِّي الصِّفاق hemoperitoneum
تَدَمِّي المَفْصِل hemarthrosis
تَدَمِّي المنيّ hemospermia
تَدَنٍّ، تَدَنِّي cataplasia, cataplasis
تَدَهْوُر deterioration

تدوير rotation
تَدْويرٌ لِلْيَسار levorotation
تدويرٌ متبدِّل mutarotation
تدويرٌ مجيء الجنين restitution
تدويرةُ المعلِّم tour de maître
تدويريّ rotatory
تذبذب oscillation
تذكُّرُ الخفايا cryptomnesia
تذكُّرٌ ذاتيّ automnesia
تذكير masculinization
تَذَهُّب chrysiasis, chrysosis
تَذَيُّفُنُ الدَّم toxinemia
تُرّ (وحدة الضَّغط) torr
تراب (سابقة) geo-
ترابط association, correlation
ترابيق [ف: تربيق] trabeculae
تَراتُب hierarchy
تُراث heritage
تراجع retrocession, regression
تراجعُ الشَّفة retrocheilia
تَراجُل virilization, virilescence
تراخوما trachoma
تُراز tyrosinosis
تَراصّ agglutination
تَراصٌّ دَمَويّ hemagglutination
تراصٌّ دمويٌّ ذاتيّ autohemagglutination
تراصٌّ ذاتيّ autoagglutination
تراصٌّ زُمْرَويّ paragglutination
تراصٌّ كاذب pseudoagglutination
تراصٌّ النِّطاف spermagglutination
تَرَافُق الشَّللِ العامّ والتّابس taboparalysis, taboparesis
تراكُب overlap
تَراكُم accumulation
تَراكُميّ cumulative
تَرَامُز symbolization
ترائي أضواء photopsia

ترائي الحيوان zoopsia
تربة terra
تربتوفان tryptophan
تربسين trypsin
تَرَبُّق trabeculation
تَرْبِيَة education
تَرْبِيْق trabecula TA
تربيقيّ trabecular
تُرْبين turbine
تَرْتيب arrangement, ordinate
تِرْجام transducer
تَرْجَمَة translation
تَرَخُّم marbleization
تردُّد frequency
تردِّي السُّلالة cacothenics, cacogenics
تُرْس scute, scutum
تَرَسُّب precipitation
ترسيُّ الشَّكل scutiform
تَرْسيب precipitation
ترسيبٌ قَرِّيّ cryoprecipitation
التَّرْسيبُ المَناعِيُّ الشُّعاعِيّ radioimmunoprecipitation
ترسيم schema
تَرْسيمِيّ schematic
تَرْشيح filtration
ترشيحٌ مستدقّ ultrafiltration
تَرْشيحٌ مَناعِيّ immunofiltration
ترشيد rationalization
التَّرْصّ، الكاحِل tarsus TA
ترصُّد surveillance
ترصُّدٌ مناعيّ immunosurveillance
تَرْصيعَة inlay
تَرْصيف alignment, alinement
ترعةُ الدَّمع rivus lacrimalis TA
تُرْقَة trough
تَرْفيل duplication
ترقُّط stippling

تخطيطُ أصواتِ القلب phonocardiography
تَخْطِيطُ أَصْواتِ وَصَدَى القَلْب echophonocardiography
تخطيطُ التَّحَجُّم plethysmography
تخطيطُ التَّموُّج kymography
تخطيطٌ تموُّجيٌّ كهربائيّ electrokymography
تخطيطُ التَّنفُّس spirography
تخطيطُ التَّنفُّسِ القصبيّ bronchospirography
تخطيطٌ حراريّ thermography
تخطيطُ الدِّماغِ اللّاسلكيّ radioencephalography
تخطيطُ الرَّأرأة nystagmography
تخطيطُ السُّرعة tachography
تخطيطُ السَّمع audiography
تخطيطٌ شريانيّ arteriography
تخطيطُ الصَّدىٰ echography, ultrasonography
تخطيطُ صدى الدِّماغ echoencephalography
تخطيطُ صدى القلب echocardiography
تخطيطُ الصَّدى المقطعيّ echotomography
تخطيطُ صوتِ العضل phonomyography
تخطيطُ العضل myography
تخطيطُ القلب cardiography
تخطيطُ القلبِ الإتّجاهيّ vectocardiography
تخطيطُ القلبِ الرَّفْنيّ ballistocardiography
تخطيطُ القلبِ اللّاسلكيّ radiocardiography
تخطيطٌ قلبيٌّ بعاديّ telecardiography
تخطيطُ قوّةِ المخاض tocography
تخطيطُ كهربائيّةِ الدِّماغ electroencephalography
تخطيطُ كهربائيّةِ العضل electrymyography
تخطيطُ كهربائيّةِ القلب electrocardiography
تخطيطُ كهربائيّةِ القلبِ اللّاسلكيّ radioelectrocardiography
تَخْطيطُ كَهْرَبيَّةِ الدِّماغ electroencephalography
تَخْطيطُ كَهْرَبيَّةِ الشَّبكيَّة electroretinography
تَخْطيطُ كَهْرَبيَّةِ العَضَل electromyography
تَخْطيطُ كَهْرَبيَّةِ قِشْرِ الدِّماغ electrocorticography
تَخْطيطُ كَهْرَبيَّةِ القَلْب electrocardiography
تخطيطُ المرونةِ الخثريَّة thromboelastography
تخطيطُ النَّبض sphygmography
تخطيطُ الوريد phlebography
تَخَفُّف lightening
تَخْفِيف alleviation, dilution
تَخْفِيفُ الدَّم hemodilution
تَخْفِيفُ الضَّغط decompression
تخفيفُ الوزن weight reduction
تخلخل rarefaction
تخلخلُ السِّنّ odontoseisis
تخلخلُ العظام osteoporosis
تخلخلُ الغضروف chondroporosis
التَّخَلُّد immortalization
التَّخَلُّص (من المَرَض) elimination
تَخَلُّف retardation
تَخَلُّفٌ عَقْليّ feeblemindedness, hypophrenia, oligophrenia
تَخَلُّق (مُضْغِيّ) embryogenesis, genesis, morphogenesis, morphogeny
تخلُّقيّ morphogenetic
تَخْلِيطٌ confusion
تخليطيّ confusional
تَخْليق synthesis
تَخْليقٌ بَيولوجيّ biosynthesis
تَخْليقٌ ضَوئيّ photosynthesis
تُخْمَة dyspepsia
تَخَمُّر fermentation, zymosis
تخمُّريّ zymogenic, zymogenous
تَخَيُّل imagination
تَدابير measures
تداخل interference
تداعي الأفكار association of ideas
تدافع repulsion
تَداوُل manipulation
تَدَبُّل humification
تَدْجيل charlatanism, charlatanry
تَدَخُّل intervention
تدخين fumigation, smoking
تدرُّق thyroidism
تَدَرُّك degradation
تَدَرُّن tuberculosis
تدرُّنُ (سُلّ) الجلد scrofuloderma
تدرُّنٌ (سُلّ) كاذب pseudotuberculosis
تدرُّنيّ tuberculous
تدريب training
تدريمُ القدم pedicure
تَدَفُّق fluxion, inflow, outflow
تدلّ، تَدَلِّي prolapse, prolapsus, ptosis
تَدَلِّي (لاحقة) -ptosis
تَدَلِّي الأحشاء splanchnoptosis, visceroptosis
تَدَلِّي الأحشاءِ الشّامل panoptosis
تَدَلِّي الأعور typhloptosis

تحريرُ المبهم — vagolysis
تحريرُ الوتر — tendolysis
تَحْريض — induction
تحريك — mobilization
تَحْريكُ الكالْسيُوم — calciokinesis
تحرُّز — lichenification
تَحْساس — hypersensitivity
تَحْساسٌ ذاتيّ — idiosyncrasy
تَحسُّس — sensibility, sensitiveness
تَحسُّسٌ ضوئيّ — photosensibility
تَحسُّن — amelioration
تحسيس — sensibilization, sensitization
تحسيسٌ ذاتيّ — autosensitization
تحسيسٌ ضوئيّ — photosensitization
التَّحْسينُ البيئيُّ للنَّسْل — euthenics
تَحَصٍّ، تَحَصِّي — lithiasis, calculosis
تحصٍّ بوليّ — urolithiasis
تحصٍّ حالبيّ — ureterolithiasis
تحصٍّ صفراويّ — cholelithiasis
تحصٍّ كلويّ — nephrolithiasis
تحصٍّ لعابيّ — ptyalolithiasis, salivolithiasis, sialolithiasis
تحصِّي الأذن — otolithiasis
تحصِّي الزّائدة — appendicolithiasis
تحصِّي قناةِ الصَّفراء — choledocholithiasis
تحصِّي الكبد — hepatolithiasis
تَحَصِّي الكُلْيَة — nephrolithiasis
تحصِّي المثانة — cystolithiasis
تحصِّي المرارة — cholecystolithiasis
تحصِّي الوريد — phlebolithiasis
تَحْصِين — immunization, protection
تَحَضُّر — urbanization
تَحْضير — preparation
تحضيريّ — preparative
تَحَفُّظِيّ — conservative
تَحَفُّل — engorgement

تَحْفيز — catalysis
تحفيزٌ ضوئيّ — photocatalysis
تحفيزيّ — catalytic
تحقُّق (مراقبة) الجودة — quality control
تحقيق — inquest
تَحَكُّم — control
تحلُّلٌ إنزيميّ — zymolysis
تحلُّلُ البروتين — proteolysis
تحلُّلٌ حراريّ — thermolysis
تحلُّلُ السُّكَّر — glycolysis
تحلُّلُ الشَّحم — adipolysis, lipolysis
تحلُّلٌ ضوئيّ — photolysis
تَحَلُّلُ العَضَل — myolysis
تحلُّلُ الغضروف — chondrolysis
تحلُّلُ الغليكوجين — glycogenolysis
تحلُّلٌ مَيْتيّ — postmortem
تحلُّلُ النَّسج — histolysis
تحلُّم — mamillation
تَحْلِيَة — desalination
تَحْليل — analysis
تحليلٌ بالتَّهويم — narcoanalysis
تحليلُ البول — urinalysis
تحليلٌ صِغْريّ — microanalysis
تَحْليلٌ كَهْرَبِيّ — electrolysis
تحليلٌ نفسيّ — psychoanalysis
تحليلٌ نفسيٌّ تخدُّريّ — narcoanalysis
تحليلٌ نفسيٌّ ذاتيّ — autoanalysis
تحليليّ — analytic
تَحَمُّل — tolerance
تَحَمُّلٌ مَناعِيّ — immunotolerance
تحميل — loading
تَحْميلَة — suppositorium [pl. suppositoria], suppository
تحميم — bath
تَحَنُّط — mummification
تحنيط — embalment, embalming, mummification

تحوُّز — compartmentalization
تَحَوْصُل — vesiculation
تَحَوُّف — regression
تحوُّل — metamorphosis, transformation
تحوير — modification
تحويل — diversion, version, conversion
تحويلٌ شدقيّ — buccoversion
تَحْويلَة — shunt
تَحَيُّز — bias
التَّخاطُبُ بالأَصابع — dactylology, dactylophasia
تَخاطُر — telepathy
تخبُّريّ — empiric, empirical
تخبُّريَّة — empiricism
تَخَثُّر — coagulation
تَخَثُّرُ الدَّم — hemocoagulation
تخثيرٌ حراريّ — thermocoagulation
تخثيرٌ ضوئيّ — photocoagulation
تخثيرٌ قَرِّيّ — cryocoagulation
تخثيرٌ كهربائيّ — electrocoagulation
تخدُّر — narcosis
تَخَدُّرٌ دِماغِيُّ المَنْشَأ — encephalonarcosis
تخدُّرٌ ذاتيّ — autonarcosis
تَخَدُّرٌ كَهْرَبِيّ — electronarcosis
تخدير — narcosis
تخديريّ — narcotic
تخديش — scarification
تَخَرُّب — destroy, destruction
تَخْريف — confabulation, fabrication, fabulation
تخشُّر — sloughing
تخصُّص — specialty
تَخْصِيْص — allocation
تخطُّط — striation
تخطيط (لاحقة) — -graphy

تجريف curettage
تَجْريفُ الجَوف excochleation
تجزيء fractionation
تجزيئيّ fractional
تجسيد somatization
تجشُؤ belching, eructation
تَجْفاف dehydration
تجفيد lyophilisation
تَجْفيف desiccation
تَجَلُّب encrustation
تَجْليف beveling
تجميد freezing
تَجْميع assembling
تَجْنيس homogeneization
تَحاوُز compartmentalization, compartmentation
تحبُّب granulation
تحبيل impregnation
تحت (سابقة) infia-, sub-
تحتَ الإبط infra-axillary
تحتَ الأخرم subacromial
تحتَ البشرة subepidermic
تحتَ البطانة subendothelial, subendothelium
تحتَ البكرة infratrochlear, subtrochlear
تحتَ التَّرقوة infraclavicular, subclavian
تحتَ الثَّدي inframammary
تحتَ الجافية subdural
تحتَ الجسر subpontine
تَحْتَ الجِلْد hypodermal, hypodermic, subcutaneous, subdermal, subdermic
تحتَ الجنبة subpleural
تحتَ الحادّ subacute
تحتَ الحجاب subdiaphragmatic, subphrenic

تحتَ الحجاج infraorbital, suborbital
تحتَ الحدبة subtuberal
تحتَ الحقَّه subglenoid
تحتَ الحمراء infrared
تَحْتَ الحَنُوْن subpial
تحتَ الخيمة subtentorial
تحتَ الذَّقن submental
تَحْتَ الرَّضَفَة infrapatellar, infragenual
تَحْتَ الرُّكْبَة infrapatellar, infragenual
تحتَ السُّرَّة subumbilical
تحتَ السِّمحاق subperiosteal
تحتَ السِّنّ subdental
تَحْتَ الشِّرْيان hypoarterial, hyparterıal
تحتَ الشَّغاف subendocardial
تحتَ الصُّدغ infratemporal
تحتَ الصُّلبة subsclerotic
تحتَ الصَّوتيَّة infrasonic
تحتَ الضِّلع subcostal
تحتَ الطَّبْل subtympanic
تَحْتُ الظُّفُر hyponychium TA, subungual
تحتَ الظِّهارة subepithelial
تحتَ العانة subpubic
تحتَ العتبة subliminal
تحتَ العنكبوتيَّة subarachnoid
تحتَ الفصّ infrasternal
تحتَ الفكّ السُّفليّ inframandibular
تحتَ الفكّ العلويّ inframaxillary, submaxillary
تحتَ القذال suboccipital
تَحْتَ القَذاليّ infraoccipital
تحتَ القشرة subcortical
تحتَ القصّ substernal
تحتَ القلفة subpreputial

تحتَ الكتف infrascapular, subscapular
تَحْتَ اللاميّ subhyoid
تحتَ اللُّبّ subpulpal
تحتَ اللِّسان hypoglossal, sublingual, ranine
تحتَ لسانِ المزمار subepiglottic
تحتَ المحفظة subcapsular
تحتَ المخاطيَّة submucous, submucosa
تحتَ المدور subtrochanteric
تحتَ المربَّعةِ المنحرفة subtrapezial
تحتَ المركز subcentral
تَحْتَ مُسْتَوى الإطْباق infraocclusion, infraclusion
تَحْتَ المِعْيار substandard
تحتَ المنطقة subzonal
تحتَ المهاد subthalamus
تَحْتَ النَّواة infranuclear
تحتَ الهامش submarginal
تحتَ الهرم subpyramidal
تحتانيّ subjacent
تَحَدٍّ challenge
تَحَدُّب convexity
تحدُّبُ القاعدة convexobasia
تَحْدِيْد limitation
تَحْدِيْدُ الأَوْلَوِيَّات prioritization
تحرُّك mobility, motility
تحرُّكٌ إراديّ autokinesis
تَحَرِّي الشَّواذّ ascertainment
تحريرُ البوق salpingolysis
تحريرُ التَّأمور pericardiolysis
تحريرُ الجنبة pleurolysis
تحريرُ الحالب ureterolysis
تحريرُ الرِّكاب stapediolysis
تحريرُ الرِّئة pneumolysis
تحريرُ الصَّدر thoracolysis
تحريرُ القولون cololysis

تبكُّل الجلد	poikiloderma
تبكُّل الكريّات	poikilocytosis
تبلُّد الذِّهن	bradyphrenia, bradypsychia
تبلور	crystallization
تَبْليغ	certification, notification
تبنيج (تخدير)	anesthesia
تبنيجيّ	anesthetic
تبوال	pollakiuria
تبوُّغ	sporulation
تبوُّل	emiction, miction, micturition, uresis, urination
تبئير	focussing
تَبَيُّغ	hyperemia
تبيوكة	tapioca
تَتامّ	complementation
تتبُّعُ الباريوم	barium follow
تَتْريف (نمو مفرط لأحد لعضويات على حساب عضويات أخرى)	eutrophication
تتميميّ	complementary
تثاؤب	yawning
تثبُّتُ الفيروس	viropexis
تثبيت	stabilization, fixation
تثبيت (لاحقة)	-pexy
تثبيتُ الإحليل	urethropexy
تثبيتُ الأربطةِ المفصليَّة	syndesmopexy
تثبيتُ الأعور	cecopexy, typhlopexy
تَثبيتُ الأمْعاء	enteropexy
تثبيتٌ بالصّائر	pivoting
تثبيتُ البوق	salpingopexy
تثبيتُ الثَّرب	omentofixation, omentopexy
تثبيتُ الثَّربِ على القلب	cardioomentopexy
تثبيتُ الجراثيم	bacteriopexy
تثبيتُ الجنبة الجداريّ	pleuroparietopexy
تثبيتُ الحبلِ	cordopexy
تثبيتُ الخصية	orchidopexy, orchidorrhaphy
تثبيتُ الرِّباط	ligamentopexy
تثبيتُ الرَّحم	hysteropexia, hysteropexy, uterofixation, uteropexy
تثبيتُ الرَّحمِ البطنيّ	ventrofixation, ventrohysteropexy
تثبيتُ الرَّحمِ المهبليّ	vaginofixation
تثبيتُ الرَّضفة	patellapexy
تثبيتُ السُّمّ	toxicopexis
تثبيتُ السِّينيّ	sigmoidopexy
تثبيتُ الشَّحم	adipopexy
تثبيتُ الطَّبلةِ والتِّيه	tympanolabyrinthopexy
تثبيتُ الطِّرجهاليّ	arytenoidopexy
تثبيتُ عضلةِ القلب	cardiomyopexy
تثبيتُ عنقِ الرَّحم	trachelopexy
تَثْبيتُ الكالْسيوم	calcipexis, calcipexy
تثبيتُ الكبريت	thiopexy
تثبيتُ الكلس	calcipexis
تثبيتُ الكلوة، تَثْبيتُ الكُلْيَة	nephropexy
تَثْبيتُ اللُّفافَة	fasciodesis
تَثْبيتُ اللَّون	chromopexy
تثبيتُ المبيض	oophoropexy
تثبيتُ المثانة	vesicofixation
تثبيتُ المستقيم	proctopexy, rectopexy
تثبيتُ مسراقِ السِّينيّ	mesosigmoidopexy
تَثْبيتُ المَعِدَة	gastropexy
تثبيتُ المهبل	colpopexy, vaginopexy
تثبيتُ الوريد	phlebopexy
تَثْبيط	inhibition
تثبيطيّ	inhibitory
تَثَخُّن	inspissation, pachynsis
تَثَدّي الرَّجُل	gynecomastia, gynecomazia
تثعيب	siphonage
تَثَفُّل	sedimentation
تثقيب	fenestration
تَثْقيف	education
تثلاث	trigeminy
تَثَلُّث صِبْغِيّ	trisomy
تثلُّثُ الصِّيغةِ الصِّبغيَّة	triploidy
تثلُّمُ صاعدةِ النَّبض	anacrotism
تثلُّمُ هابطةِ النَّبض	catacrotism
تَثْليج	frostbite
تَثْميمُ المَفْصِل (بتر المفصل)	exarticulation
تثنية	reduplication
تَثْنِيَةُ الأعْوَر	cecoplication
تَثْنِيَةُ المَعِدَة	gastroplication
تجاذب	attraction, gravitation
تجانح	vergence
تَجانُس	homogeneity
تجانف	skew
تَجاوُر	contiguity, juxtaposition
تَجَبُّن	caseation
تجبير	splinting
تجبيرُ العظام	osteopathy
تجدُّد	regeneration
تجدُّد العظام	osteanagenesis
تجدير	variolation
تجْرِبَة	experiment, trial
تجريبيّ	experimental
تَجَرْثُمُ الدَّم	bacteremia
تجريبُ الجهازِ السِّنّيّ	try-in
تَجْرِيبِيّ	empiric, empirical, experimental
تَجْريد	abstraction

بَيْنَ الرُّسغيّات intercarpal
بَيْنَ السُّلاميّات interphalangeal
بَيْنَ الشُّعيرات intercapillary
بَيْنَ الصُّدغين bitemporal
بَيْنَ العظام interosseous
بَيْنَ عظامِ السِّنع intermetacarpal
بَيْنَ عظامِ المشط intermetatarsal
بَيْنَ العُنَيْبات interacinar
بَيْنَ الفصوص interlobar
بَيْنَ الفصيصات interlobular
بَيْنَ الفقرتين intervertebral
بَيْنَ اللُّقمتين intercondylar
بَيْنَ المدورين bitrochanteric
بَيْنَ نصفيْ المخّ intercerebral
بَيِّنة [ج: بيِّنات] evidence
بَيُوض oviparous
بُيُوض [ف: بيضة] ova
بَيُوضٌ وَلُود ovoviviparous
بَيولوجيُّ المَنْشأ biogenous
البَيُولُوجيا الضَّوئيّة photobiology
بيولوجيّات biologicals
بيئة environment
بُيَيْضات ovula
بُيَيْضة ovule, ovulum

ت

تأثُّر interaction
تآزر synergism
تآزريّ synergetic, synergic
تآزريّة synergy
تآشير [ف: تأشيرة] chelicera
تآصُل allomorphism, allotropy
تآكُل erosion
تابِس tabes
تابِسٌ عظميّ osteotabes
تابِسٌ قحفيّ craniotabes
تابِسٌ كاذب pseudotabes
تابسيّ tabetic
تابسيُّ الشَّكل tabetiform
تابع adjunct
تابِل condiment
تَأتأة stammering, stuttering
تَأتُّب atopy
تَأتُّبي atopic
تَأتُّرُ العضل myotonia
تأثير effect
تأثيرٌ جانبيّ side-effect
تاج crown, corona [pl. coronae, coronas]
تاجِيّ coronalis TA, coronary, mitral
تأخُّرُ الحيض opsomenorrhea
تأخير delay
تأريج allergization
تأسُّل atavism, reversion
تَأشُّب recombination
تأشيب recombination
تأقّ anaphylaxis
تأقٌّ ذاتيّ autoanaphylaxis
تأقٌّ شعاعيّ radiophylaxis
تأقانيّ anaphylactoid
تأقْلُم acclimatation, acclimation, acclimatization
تأقيّ anaphylactic
تَأكْزُم eczematization
تالٍ للمَوت postmortem
تالٍ للوِلادَة postnatal
تألُّق fluorescence
تألُّقٌ مَناعِيّ immunofluorescence
تألُّقيّ fluorescent
تألُّقيٌّ مناعيّ immunofluorescence
تألُّم algesia
التَّأمور pericardium TA
تأموريّ pericardiac, pericardial
تأموريٌّ جنبويّ pleuropericardial
تأمين insurance
تأنُّث effemination
تأنُّفُ الرَّأس rhinocephaly
تأنيث effemination
تأهُّب predisposition
تَأهُّل qualification
تأهيل re-education, rehabilitation
تائه erratic
تأييد potentialization
تأييدٌ مَناعِيّ immunopotentiation
تَبادُل exchange
تَباعُد divergence
تُباغ tabacosis
تَبايُن contrast, discrepancy, disparity
تَبْتِيك infibulation
تبثُّر pustulation
تَبخُّر evaporation, vaporization
تبخير vaporization
تبدُّدُ الحرارة thermolysis
تَبَدُّدُ الشَّخْصِيَّة depersonalization
تبدُّل change
تبديلُ الدَّم exchange transfusion
تَبَرُّز defecation
تبرُّزُ البول urochezia
تَبَرُّع donation
تَبَرْعُم budding
تبريد cooling, hypothermy, refrigeration
تَبَسُّر promitosis
تبسيط simplification
التَّبْشِيرُ بالصِّحَّة advocacy for health
تبصُّر clairvoyance, visualization
تَبَطُّن (اندمال البطانة) endothelialization
تبعثر dispersion
تبعيد abduction, retraction
تَبْغ tobacco
تَبَقُّع mottling

English	العربية
tubal	بوقيّ
salpingo-, tubo-	بوقيّ (سابقة)
tubo-uterine	بوقيٌّ رحميّ
tuboperitoneal	بوقيٌّ صفاقيّ
ovariotubal, tubo-ovarian	بوقيٌّ مبيضيّ
urina, urine	بَوْل
enuresis	بولُ الفراش
urologic, urological	بولويّ
uric, urinous, urinary	بوليّ
urino-, ur(o)-	بوليّ (سابقة)
genitourinary, urogenital	بوليٌّ تناسليّ
urinogenous, urogenous	بوليُّ المنشأ
urology	البوليّات
interspace	بَوْنٌ
micropyle	بُوَيب
ovular	بويضيّ
Microsporum	البويغاء
paroophoron TA	البُوَيق
well	بِئْر
hibernation	البَيَاتُ الشَّتَوِيّ
aestivation	بَيَاتٌ صَيْفِيٌّ
unitage	بيانُ الوحدة
data [sing. datum]	بيانات
oviposition	بيض
ovulum, ovum TA, egg	بَيْضَة
cytula, spermatovum	بيضةٌ ملقّحة
ovium	بيضةٌ ناضجة
oval, oviform, ovoid	بيضويّ
ovo-, ovi-	بيضيّ (سابقة)
veterinary	بيطريّ
flush	بَيَغ
bicarbonate	بيكربونات
becquerel	بيكيريل
-uria	بيلة (لاحقة)
cylindruria	بيلةُ الأسطوانات
acetonuria	بيلةٌ أسيتونيّة
oxaluria	بيلةٌ أكساليّة (حماضيّة)
albuminaturia, albuminuria	بِيلةٌ أَلْبُومِينِيّة
alcaptonuria, alkaptonuria	بيلةٌ ألكبتونيّة
indicanuria	بيلةٌ إنديكانيّة
porphyrinuria	بيلةٌ برفيرينيّة
proteinuria	بيلةٌ بروتينيّة
proteosuria	بيلةٌ بروتيوزيّة
crystalluria	بيلةُ البلّورات
pentosuria	بيلةٌ بنتوزيّة
bilirubinuria	بيلةٌ بيليروبينيّة
tyrosinuria	بيلةٌ تيروزينيّة
bacteriuria	بيلةٌ جرثوميّة
aciduria	بيلةٌ حمضيّة
amino-aciduria	بيلةُ الحموضِ الأمينية
hemoglobinuria	بيلةٌ خضابيّة
cyturia	بِيلَةٌ خَلَوِيّة
hematuria	بيلةٌ دمويّة
xanthinuria, xanthuria	بيلةٌ زنتينيّة
xylosuria	بيلةُ الزيلوز
cystinuria	بيلةٌ سِسْتينيّة
sucrosuria	بيلةٌ سكروزيّة
glycosuria, melituria	بيلةٌ سكّريّة
natruresis	بِيلَةٌ صوديوميّة
bacilluria	بيلةُ العُصيّات
pneumaturia	بيلةٌ غازيّة
galactosuria	بيلةٌ غلاكتوزيّة
globulinuria	بِيلَةٌ غلوبولينيّة
glucosuria	بيلةٌ غلوكوزيّة
fructosuria	بيلةٌ فركتوزيّة
phosphaturia	بيلةٌ فُسفاتيّة
phenoluria	بيلةٌ فنوليّة
phenylketonuria	بيلةُ الفنيل كيتون
alkaluria	بيلةٌ قلويّة
pyuria	بِيلَةٌ قَيحيّة
carbohydraturia	بِيلَةٌ كَرْبوهيدْراتِيّة
calciuria	بِيلَةٌ كِلْسِيّة
ketonuria	بيلةٌ كيتونيّة
chyluria	بيلةٌ كيلوسيّة
acholuria	بيلةٌ لا صفراويّة
lactosuria	بيلةٌ لاكتوزيّة
lymphuria	بيلةٌ لمفيّة
methemoglobinuria	بيلةُ الميتهيموغلوبين
melanuria	بيلةٌ ملانيّة
semenuria, seminuria, spermaturia	بيلةٌ منويّة
diuria	بيلةٌ نهاريّة
homocystinuria	بيلةٌ هوموسستينيّة
hyalinuria	بِيلَةٌ هَيالينيّة
hamatinuria	بيلةٌ هيماتينيّة
hemosiderinuria	بيلةٌ هيموسيدرينيّة
hemoglobinuria	بيلةٌ هيموغلوبينيّة
uraturia	بيلةٌ يوراتيّة
uricaciduria	بيلةٌ يوريكيّة
bilirubin	بيليروبين
bilirubinemia	بيليروبينميّة
lunatic asylum	بيمارستان
inter-, trans-	بين (سابقة)
bisacromial	بَيْنَ الأخرمين (قُطْر)
transischiac	بَيْنَ الإسكين
interalveolar	بَيْنَ الأسناخ
interventricular	بَيْنَ البطينين
intermammary	بَيْنَ الثَّديين
translateral	بَيْنَ الجانبين
intermural	بَيْنَ جدارين
biparietal	بَيْنَ الجدارين (قطر)
interpalebral	بَيْنَ الجفنين
interorbital	بَيْنَ الحجاجين
transiliac	بَيْنَ الحرقفتين
bisiliac	بَيْنَ الحرقفتين (قطر)
intermenstrual	بَيْنَ الحيضين
intercellular	بَيْنَ الخلايا

Arabic	English
بلعميّ	phagocytic
بلعميّ (سابقة)	phago-
بَلْعَمِيَّة	phagocyte
البَلْعوم	pharynx TA
البلعومُ الأنفيّ	nasopharynx, rhinopharynx
البَلْعومُ السُّفْلِيّ (= الجُزْءُ الحَنْجَرِيُّ مِنَ البُلعوم)	hypopharynx (= pars laryngea pharyngis)
بُلْعومِيّ	pharyngeal
بلعوميّ (سابقة)	pharyngo-
بلعوميٌّ أنفيّ	pharyngonasal
بلعوميٌّ حنجريّ	pharyngolaryngeal
بلعوميٌّ حنكيّ	pharyngopalatine
بلعوميٌّ فكِّيٌّ علويّ	pharyngomaxillary
بلعوميٌّ فمويّ	pharyngo-oral
بلعوميٌّ لسانَ مَزماريّ	pharyngo-epiglottic
بلعوميٌّ لسانيّ	pharyngoglossal
بلعوميٌّ مريئيّ	pharyngo-esophageal
البلعوميَّةُ الحنكيَّة	pharyngopalatinus
البلعوميَّةُ اللِّسانيَّة	pharyngoglossus
بلَّغرة	pellagra
بلَّغريّ	pellagral
بَلْغَم	phlegm, sputum
بلق	leukomelanoderma
بَلْمَرَةٌ	polymerization
بَله	imbecility
بِلْهارْسيّ	bilharzial
البِلْهارسيَّة	Bilharzia, schistosome
بِلَّوْرانِيّ	crystalloid
بِلَّورَة	crystal
بِلَّورة صغريَّة	microcrystal
بِلَّوريّ	crystalline
البُلوغ	puberty
بلوغيّ	pubertal

Arabic	English
بِلًى	decay
بلًى فيزيولوجي	necrobiosis
بُلَيْطَة	hatchet
بُلَيْعِم	microphage
بُنّ	caffea (= coffee)
بنّاء	constructive
بنّاج	anesthesist
بنتا [مرض]	pinta
بنتاغسترين	pentagastrin
بنتوز	pentose
بنزوات	benzoate
بنزول	benzene, benzol
بنزوليَّة	benzolism
بنزين	benzin(e), naphtha
بنسلين	penicillin
بنفسجيّ	violet
بنفسجيَّة	violet
بَنْك	bank
البَنكرِياس	pancreas TA
بنكرياسيّ	pancreatic
بنكريوزيمين	pancreozymin
بنِّيّ	brown
بنيانيّ	structural
بنية	constitution, physique, structure
بنيةٌ تحتيَّة	substructure
بنيةٌ فوقيَّة	superstructure
بنيةٌ مستدقَّة	ultrastructure
بنيويّ	constitutional, structural
بُهاق	vitiligo
بهر	dyspnea
بهرٌ اصطجاعيّ	orthopnea
بَهَق	vitiligo
البَوَّاب	pylorus TA
بَوَّابَة	gate
بَوَّابِيّ	pyloric
بَوابيّ (سابقة)	pyloro-
بوادر [ف: بادرة]	prodromata

Arabic	English
بُوَال	hyperuresis, polyuria
بوالٌ ليليّ	nocturia, nycturia
بوالٌ مذيق	polyhydruria
بوالُ النَّهار	diuria
بُوالَة	diabetes
البوائغ	Sporozoa
بوبة	buba, bouba
بؤيؤ	pupil
بوتاسميَّة	kalemia, potassemia
بوتاسيوم	kalium, potassium
بوتاسيومُ الدم	kalemia, potassemia
بوتقة	crucible
البور [عنصر كيميائي]	boron
بُؤَرٌ [ف: بؤرة]	foci
بُؤْرَة	focus [pl. foci]
بُؤْرَةٌ مرضيَّة	nidus
البورديتيلَة	Bordetella
بورق	borax
البوريليَّة	Borrelia
بُؤرِيّ	focal
بؤريَّة (حدسة)	anastigmatic
بورين	purine
بَوْغ	spore
بَوْغٌ حَرِك	zoospore
بَوْغٌ داخليّ	endospore
بَوْغٌ زقِّيّ	ascospore
بَوْغٌ زيجيّ	zygospore
بَوْغٌ غبيريّ	conidiospore
بَوْغٌ كبريّ	macrospore
بَوْغٌ لازيجوتيّ	azygospore, azygosperm
بَوغٌ لاقحِيّ	zygospore
بَوْغٌ متدثِّر	chlamydospore
بَوغٌ ثِماريّ	carpospore
بَوْغٌ مشريّ	thallospore
بَوْغٌ مفصليّ	arthrospore
بُوْق	oviduct, salpinx, tuba (uterina) TA, tube, tubus

endocranium — بطانة القحف
chondroendothelioma, endothelioma, hemangioendothelioma — بطانوم
endothelial — بطانيّ
endometrial — بطانيٌّ رحميّ
transabdominal — بطَرِيْقِ جِدارِ البَطْن
percutaneous, transcutaneous — بطَرِيْقِ الجِلْد
transcatheter — بطَرِيْقِ القِثْطار
perrectally — بطَرِيْقِ المُسْتَقِيْم
transvaginal — بطَرِيْقِ المَهبِل
transvenous — بطَرِيْقِ الوَرِيد
abdomen, belly, venter TA — بطن
ventralis TA — بَطْنانِيّ
abdominal, celiac, ventral, ventralis TA — بطنيّ
abdomino-, celio-, ventr- — بطنيّ (سابقة)
latero-abdominal, ventrolateral — بطنيٌّ جانبيّ
abdominothoracic — بطنيٌّ صدريّ
abdominovaginal — بطنيٌّ مهبلي
ventromedian — بطنيٌّ ناصف
bardy- — بطيء (سابقة)
ventricle, ventriculus TA — بُطين
thalamocele — البُطينُ الثّالثُ المخّيّ
rhombocoele — البُطَينُ المُعَيَّنِيّ
ventriculi — بُطينات
ventricular — بُطينيّ
ventriculo- — بُطينيّ (سابقة)
ventriculosubarachnoid — بُطينيٌّ تحتَ - عَنكبوتيّ
idioventricular — بُطينيٌّ ذاتي
clitorism — بَظَارَة
clitoris — البَظْر
clitoral — بظريّ
remote — بُعَادِيّ

tele- — بُعاديّ (سابقة)
culicosis — بُعاض
dispersion — بَعْثَرَة
dimension — بُعْد
post- — بَعد (سابقة)
post-cibum, postprandial — بَعدَ الأكل
postencephalitic — بَعدَ التهابِ الدِّماغ
postmenopausal — بَعدَ الإياس
postoperative — بَعدَ الجراحة
postfebrile — بَعدَ الحمّى
postepileptic — بَعدَ الصَّرع
postganglionic — بَعدَ العقدة
posthemiplegic — بَعدَ الفالِج
post-renal — بَعدَ الكلوة
postvaccinial — بَعدَ اللِّقاح
postmortem — بَعدَ الموت
posthemorrhagic — بَعدَ النَّزف
postinfluenzal — بَعدَ النَّزلة الوافدة
post-partum — بَعدَ الوَضْع
postnatal — بَعدَ الولادة
scybala — بَعْر
scybalous — بعريّ
mosquito — بَعوض
Culex — البعوضة
Culicidae — البعوضيّات
distant — بَعيد
prostitute — بَغِيّ
Cimex, bug — البَقّ
bedbug — بَقُّ الفراش
persistance — بقاء
survival — بقاءٌ على قيدِ الحياة
barbotage — بقبقة
cimex [pl. cimices] — بَقّة
hippocratism — البُقْراطِيَّة
bovine — بقريّ
macula TA [pl. maculae], macule, spot, tache — بُقْعَة

macular — بقعيّ
maculopapular — بقعيٌّ حطاطيّ
survival — بُقيا
Cimicidae — البَقِّيّات
remnant — بقيّة
hymen TA [pl. hymenia], virginity — البَكارَة
alalia, anandia — بَكَامَة
pectin — بكتين
trochlea TA — بَكَرَة
primiparity — البِكْرَوِيَّة
trochlear — بَكَرِيّ
primipara, primiparous, unipara, uniparous — بِكْرِيَّة
audimutitas, surdimutism — بَكَم
epitrochlea — البُكَيرَة
a- — بِلا (سابقة)
afebrile — بلا حمّى
anhydride — بلا ماء
bloodless — بلا نزف
belladonna — بلّادون [نبات طبي]
plasma — بلازما
plasmacyte — البلازْماويّة
pellagra — بِلاغْرَة
balsam — بلسم
balsamic — بلسميّ
deglutition, swallowing — البَلْع
-phagia, -phagy — بلع (لاحقة)
aerophagy — بلعُ الهواء
bolus — بلعة
macrophage, macrophagocyte — بلعم
erythrophage — بَلْعَمُ الكُرَيّاتِ الحُمْر
melanophage — بلعمُ الملانين
phagocytosis — بَلْعَمَة
erythrophagia, erythrocytophagy, erythrophagocytosis — بَلْعَمَةُ الكُرَيّاتِ الحُمْر

بَضْعُ الزَّاوِيَة goniotomy
بَضْعُ السِّفاق aponeurotomy
بَضْعُ السَّلَى amniotomy
بضعُ السِّمحاق periostotomy
بضعُ السِّنخ alveolotomy
بضعُ السُّوَيقة pedunculotomy
بضعُ السِّيساء rachitomy
بضعُ السِّينيّ sigmoidotomy
بضعُ الشِّريان arteriotomy
بَضْعُ الشَّفَة cheilotomy
بضعُ الصّائم jejunotomy
بضعُ الصَّدر thoracotomy
بضعٌ صدريٌّ بطنيّ thoracolaparotomy
بضعُ الصُّلبة sclerotomy
بضعُ الصِّماخ meatotomy
بضعُ الصِّمام valvotomy, valvulotomy
بضعُ الصِّوار commissurotomy
بضعُ الطَّبلة myringotomy, tympanotomy
بضعُ الظُّفر onychotomy
بضعُ العجان perineotomy
بضعُ العصب neurotomy
بضعُ العصبِ الحَشَويّ splanchnicotomy
بضعُ العظيمات ossiculotomy
بضعُ العلِّيَّة atticotomy
بضعُ العلِّيَّة والغار atticoantrotomy
بضعُ عنقِ الرَّحم trachelotomy
بضعُ عنقِ المثانة cystotrachelotomy
بضعُ الغدّة adenotomy
بضعُ الغضروفِ الدَّرقيّ thyrochondrotomy
بضعُ غمدِ الوتر tenosynovectomy
بضعُ الفتق herniotomy
بَضْعُ الفَرْج episiotomy
بضعُ الفصّ lobotomy

بضعُ الفصِّ الجبهيّ leukotomy, leucotomy
بضعُ الفؤاد cardiotomy
بضعُ فوهةِ الرَّحم stomatomy
بَضْعُ القُرْص discotomy
بضعُ القرنيَّة keratotomy
بضعُ القزحيَّة iridotomy, iritomy
بضعُ القصّ sternotomy
بَضْعُ القَصَبات bronchotomy
بَضْعُ القَلْب cardiotomy
بضعُ القلفة preputiotomy
بضعُ القِمَّة apicotomy
بضعُ القولونِ الحرقفيّ iliocolotomy
بضعُ الكبد hepatotomy
بضعُ الكلوة nephrotomy
بَضْعٌ كَهْرَبِيّ electrotomy
بَضْعُ كيسِ الدَّمْع dacryocystotomy
بَضْعُ اللِّثَة gingivotomy, ulotomy
بضعُ اللِّسان glossotomy
بضعُ اللِّفافة fasciotomy
بضعُ اللِّفائفيّ ileotomy
بضعُ اللِّفائفيِّ والقولون ileocolotomy
بضعُ اللَّهاة cionotomy, staphylotomy, uvulotomy
بضعُ اللَّوزة tonsillotomy
بضعُ المبيض oophorotomy, ovariotomy
بَضْعُ المَثانَة cystotomy, vesicotomy
بضع المثانةِ والبنكرياس prostatocystotomy
بضعُ المحفظة capsulotomy
بضعُ المستقيم proctotomy
بضعُ المصرَّة sphincterotomy
بضعُ مصرَّةِ الحليمه papillosphincterotomy
بضعُ المعقف uncotomy
بضعُ المفصل arthrotomy, synosteotomy

بضعُ المهاد thalamotomy
بضعُ المهبل colpotomy, vaginotomy
بضعُ المهبلِ والعجان vaginoperineotomy
بَضعُ الناسور syringotomy
بَضْعُ النَّدبة ulotomy
بَضْعُ النُّطيفة zonulotomy
بَضْعُ الهدابىٰ ciliotomy
بَضْعُ الهدبيَّة cyclotomy
بَضْعُ الوتديّ sphenoidotomy
بَضْعُ الوتر tenotomy
بَضْعُ وترِ الرِّكابيَّة stapediotenotomy
بَضْعُ الوَرَم oncotomy
بَضْعُ الوعاء angiotomy
بضعةٌ حشويَّة viscerotome
بَضْعَةٌ عَضَلِيَّة myotome
بطء bardy-
بطءُ التَّلفُّظ bradyphrasia
بطءُ الحركة bradykinesia, bradycinesia
بطءُ الحسّ bradyesthesia
بطءُ القلب bradycardia, brachycardia
بطءُ النَّبض bradysphygmia
بطءُ النَّظم bradyrhythmia
بطّاريَّة battery
البَطامَة putamen TA
بُطان endotheliosis
بطانَة [ج: بَطائِن] (الظِّهارَةُ المُبَطِّنَةُ لِلقَلْبِ والأوعِيَة) endothelium TA [pl. endothelia]
بطانةُ البوق endosalpinx
بِطانَةُ الرَّحِم endometrium TA
البطانةُ الشَّبكيَّة reticuloendothelium
بطانةُ الشِّريان intima
البِطانَةُ العَصَبِيَّة ependyma TA
بِطانَةُ العَظْم endosteum TA

بِزْرَةُ البَيْضَة ovogonium
بزرةُ النُّطفة spermatogonium, spermatospore
بَزْل centesis, paracentesis, puncture, tap, tapping
بزلُ الأسهر vasopuncture
بزلُ البطن abdominocentesis
بزلُ البطينِ الجانبيّ ventriculopuncture
بزلُ التّأمور pericardicentesis
بزلُ الجنبة pleurocentesis
بزلٌ زاويّ goniopuncture
بَزْلُ الزّاوية goniopuncture
بزلُ السَّلَى amniocentesis
بزلُ الصّدر thoracentesis, thoracocentesis
بزلُ المبيض ovariocentesis
بَزْلٌ مِجْهَرِيّ micropuncture
بَزْلُ المَفْصِل arthrocentesis
بزلُ الوريد venepuncture, venipuncture
بزموت bismuth
بزموتيّة bismuthism
بُزوغ (الأسنان) eruption
بِساط tapetum TA
بَسْتَرَة pasteurization
البستوريلة Pasteurella
بَسْط supination, externsion
بَسْطٌ جزئيّ semisupination
بَسُوطيّة extensibility
بسيط simple
بشرانيّ epidermoid
البَشَرَة epiderm, epidermis TA [pl. epidermides]
بَشْرَوِيّ epidermal, epidermic
بصباص voyeu, peeper
بَصْبَصَة voyeurism, peep
بَصْرة piedra

بَصَريّ optic, optical
البصَريات optics
البصْريَّة piedraia
بصل onion
بصلانيّ bulboid
بَصَلَة bulb, bulbus TA [pl bulbi], medulla oblongata TA
بصليّ bulbar, bulbous
بصليٌّ إحليليّ bulbo-urethral
بصليٌّ جسريّ bulbopontine
بصليُّ الشّكل bulbiform
بصليٌّ نوويّ bulbonuclear
البصليَّةُ الإسفنجيَّة bulbospongiosus
البصليَّةُ الكهفيّة bulbocavernosus
بَصْمة dactylogram, fingerprint
بصمةٌ استشرابيَّة fingerprinting
بصمةُ الأسنان odontoscopy
البصيرة insight
بصيص phosphorescence
بَضْع incision
بضع (لاحقة) -tomy
بَضْعُ الأَبْهَر aortectomy, aortotomy
بَضْعُ الاثْناعَشَرِيّ duodenotomy
بضعُ الإحليل urethrotomy
بَضْعُ الأُذين atriotomy
بضعُ الإرتفاق symphysiotomy
بضعُ الأسهر vasotomy
بضعُ الأعور typhlotomy
بضعُ الالتحامِ الغضروفيّ synchondrotomy
بَضْعُ أُمِّ الدَّم aneurysmotomy
بَضْعُ الأَمْعاء enterotomy
بَضْعُ البروستاتة prostatomy, prostatotomy
بَضْعُ البَطْن laparotomy
البضعُ البطنيُّ للرَّحم abdominohysterotomy
بضعُ البلعوم pharyngotomy

بضعُ البنكرياس pancreatomy, pancreatotomy
بضعُ البوّاب pylorotomy
بضعُ البوق salpingotomy
بضعُ التّأمور pericardiotomy
بضعُ التّربيق trabeculotomy
بضعُ التَّضيُّق stricturotomy
بضعُ الثّدي mastotomy
بضعُ الثَّرب omentotomy
بَضْعُ الجَذْر rhizotomy
بضعُ الجراب bursotomy
بضعُ الجفن blepharotomy, tarsotomy
بضعُ الجيب sinusotomy
بضعُ الحالب ureterotomy
بضعُ الحبل chordotomy
بضعُ الحبلِ النُّخاعي cordotomy
بضعٌ حجاجيّ orbitotomy
بضعُ الحلقيّ cricotomy
بضعُ الحلقيِّ والدَّرقيّ cricothyreotomy, thyrocoticotomy
بضعُ الحلقيِّ والرُّغاميٰ cricotracheotomy
بَضْعُ الحُلَيمَة papillotomy
بَضْعُ الحَنْجَرَة laryngotomy
بضعُ الحويصلةِ المنويَّة vesiculotomy
بضعُ الحويضة pyelotomy
بضعُ الخصية orchidotomy, orchiotomy
بضعُ الدَّرقيَّة throidotomy, thyrotomy
بَضْعُ الدِّماغ encephalotomy
بضعُ الدِّهليز vestibulotomy
بضعُ الرِّباط syndesmotomy
بضعُ الرَّحم hysterotomy
بضعُ الرُّغاميٰ tracheotomy
بضعُ الرُّغاميٰ والحنجرة tracheolaryngotomy

Arabic	English
بُحَيرَة	lacus, lake
بُخار	steam, vapor
بَخَر	halitosis
بدء (سابقة)	pre, prae-, pro-, proto-
بدءُ الإحاضة	menarche
بدءُ التَّبنيج	induction of anesthesia
بَدَائليّ	prosthetist
بَدَائليُّ الأسنان	prosthodontist
بِدائيّ	primitive
بِدائيّ (سابقة)	arch-, arche-, archi-
بِدائيُّ النَّواة	prokaryote, prokaryote
بِدْلة	prosthesis, prothesis
بِدْلَةٌ سِنِّيَّة	denture
بدليّ	prosthetic
البَدَن	organism
بَدَنَفْسيّ	psychosomatic
بدئيّ	initial
بديل	substitute, succedaneum
بديئيَّة [خلية]	archicyte
بُذاء	coprolalia
براءةُ الإختراع	patent
بَراريقُ شَفَّافَة	drusen
براز	faeces, feces, stercus, stool
برازوم	coproma, fecaloma
برازيّ	stercoral, fecal
برازيّ (سابقة)	copro-, scato-, sterco-
البراعمُ الإنتهائيّة	end-feet
برافين	paraffin
بَرَافينوم	paraffinoma
بَرّانيّ	adventitial, adventitious, extracellular
برّانيّ (سابقة)	ecto-
البَرْبَخ	epididymis TA
بَرْبَخِيّ	epididymal
بربيتورات	barbiturate
بربيتوريَّة	barbiturism
برتقال	orange

Arabic	English
برتقاليَّة	orange
البرتونيلَّة	Bartonella
برجمة	knuckle
بُرَحاء	fastigium
بَرْد	cold
البُرَدَاء	malaria, paludism
بردائيّ	malarial
بَرَدَة	chalazion
بَرْدِيّ	cryogenic
برزة	boss
بَرْزَخ	isthmus TA
برزخيّ	isthmic
بُرْشانَة	cachet
بُرْعُم	bud
بُرْعُمُ البيضة	ovigerm
البرغوث	Pulex, flea
البرغوثيّات	Pulicidae
البرفيريَّة	porphyria
برفيرين	porphyrin
برق	lightning
البَرْك	precordium
بركنسونيّ	parkinsonian
البركنسونيَّة	parkinsonism
بركيّ	precordial
بَرْمائيّ	amphibious
البرمائيّات	Amphibia
برمجة	programming
برنامج	programme
بُرْهم	gemmation
بَروءٌ بالأشعَّة	radiocurable
بروتون	proton
بروتين	protein
بروتينٌ جرثوميّ	bacterioprotein
بروتينٌ جنينيّ	fetoprotein
بروتينٌ سكّريّ	glycoprotein
بروتينٌ شحميّ	lipoprotein
بروتينٌ غضروفيّ	chondroprotein
بروتينٌ قرّيّ	cryoprotein

Arabic	English
بروتينُ اللَّبن	lactoprotein
بروتينٌ مخاطيّ	mucoprotein
بروتينٌ ملوَّن	chromoprotein
بروتينٌ مَناعِيّ	immunoprotein
بروتينٌ نوويٌّ ريبيّ	ribonucleoprotein
بروتينٌ نَوَوِيٌّ سُكَّرِيّ	glyconucleoprotein
بروتينيّ	proteinaceous
بروثرومبين	prothrombin
بروجسترون	progesterone
بروجستيرونيُّ الفعل	progestational
برودة	frigidity
برودةُ الأطراف	acrophothermy
بروز	prominence, protrusion, hillock
بروزُ السُّرَّة	acromphalus
بروزُ القرنيَّة	kerectasis
البرُوسْتاتَة	prostata TA, prostate
بروستاتيّ	prostatic
بروستاغلاندين	prostaglandin
البروسيلات	Brucellaceae
البروسيلة	Brucella
بروسيلميَّة	brucellemia
برّوقة، ثؤلول	verruca (wart)
برولاكتين	prolactin
بروم	bromine
بروميَّة	bromism
بروميد	bromide
بَروئِيَّة	curability
بري بري	beriberi
بَريْء	innocent
البُرَيبخ	paradidymis TA, parepididymis
البريميَّة	Leptospira
بريون	prion
بَزَخ	lateral curvature
بزرُ الكتّان	linseed
بزرة	seed

إيجابيُّ الغرام gram-positive
إيجابيُّ الكروماتينِ الجنسيّ chromatin-positive
إيجابيُّ المصل seropositive, seropositivity
إيحاء suggestion
إيحاءٌ ذاتيّ autosuggestion
إيداعٌ commitment
إيديتات edetate
إيذاءُ الذّات autolesion
إيزاء collimation
إيزوزيم isozyme, isoenzyme
إيسار strapping
أيسر sinister TA
أيسر (سابقة) laevo- (levo-)
أيسرُ القلب left heart
إيصاليّة conductance
أيض metabolism
إيْضَاح clarification, demonstration
أيضِيّ metabolic
الإيغاف orgasm
الإيكولوجيا ecology
إيلاج penetration
إيلام tenderness
إيلامٌ حراريّ thermalgesia
إيماس (قذف المواد من الخلية) emeiocytosis, emiocytosis, exocytosis
الأيمريّة Eimeria
أيمن dexter TA
أيمنُ القلب right heart
إينوزيتول inositol
إينولين inulin
أينوم ainhum
أَيون ion

ب

بَاب porta
بابائين papain
البابسيّة Babesia, Piroplasma
بابيّ portal
بابيٌّ أجوفيّ portacaval
بَاثُولُوجِيّ pathologic
الباثولوجيا pathology
باحة area
بَادِرَة prodrome
بَادِرِيّ prodromal
بارد cold
بَارِزَة [ج: بَوارِز] eminence, eminentia TA [pl. eminentiae]
بَارْكِنْسُونِيَّة parkinsonism
باريت baryta
باريوم barium
بازهر bezoar
بَاسِطَة (عضلة) extensor TA, supinator
باسكال pascal
الباسليق basilic vein
بَاسِلِيقِيّ basilic
باسور hemorrhoid, pile
باسوريّ hemorrhoidal
بَاطِن internus TA, internal
باطن (سابقة) end (o)-, ent (o)
باطنُ الشَّبكيّة entoretina
باطنُ عنقِ الرَّحم endocervix
بَاطِنَة intima TA
بَاطِنَةُ الشِّرْيان endarterium
بَاطِنَةُ القِحْف endocranium
بَاطِنَةُ الوَتَر endotendineum, endotenon
باع span
باعث drive
بَاعِضَة culicine
باقٍ persistant
باقة bouquet
بَاقِلّى bean
البَاكْتِرْيُولُوجْيا bacteriology
بَالّة (= قِشْرَةُ المُخ) pallium TA, vial
البالِسْتِيَّات ballistics
بالطَّرِيْقِ الرَّاجع retrograde
بَالِعَةُ الشَّحْم lipophage
بَالِغ adult, puberal
البالِغِيَّة adulthood
بالمُسْتَقيم perrectally
بالون baloon
باني العظم (صفة) osteoplastic
بانية (لاحقة) -plast
بانيةُ العظم (خلية) osteoblast, osteoplast
بانيةُ الغضروف (خلية) chondroplast
بَانِيَةُ اللَّون chromoplast, chromoplastid
باهاء pH
بَائِغ sporozoan (= sporozoon)
بِبتيد peptide
بِبْتيدٌ سُكَّرِيّ glycopeptide
بِبتيدازٌ داخليَّة endopeptidase
بَتْر amputation, apocope
بثّ emission
بَثْرَة pimple, pustula, pustule
بثرةٌ حطاطيَّة papulopustule
بثريّ pustular
بَثَع scurvy
بثعيّ scorbutic
بثق extrusion
بُجْرَة umbo
بَجَس exstrophy
بَجَل bejel
بحت pure
بَحْث research
البُحران crisis (febrile)
بُحرانيّ critical
بحسبِ المراد [في الوصفات الطبية] ad libitum

أنفيّ فمويّ	naso-oral
الإنفيل	anopheles
إنقاص	reduction
إنقاصُ التَّحسُّس	hyposensitization
إنقال	transference
انقباض	systole
انقباضةٌ خارجة	extrasystole
انْقِباضِيّ	systolic
انقذالُ الدِّماغ	iniencephaly
أَنْقَرَة [ج: نَقِير]	hila
انْقِسام	division
انقسام (سابقة)	schizo-
انقسامٌ تفتُّلِيّ، انْقِسامٌ فَتيلِيّ	mitosis [pl. mitoses]
انْقِسَامٌ لاانْتِصافِيّ	ameiosis
انْقِسَامٌ لاتَفَتُّلِيّ	amitosis
انْقِطاعُ البَول	anuresis, anuria
انْقِطاعُ التَّعَرُّق	anhidrosis, anidrosis
انقطاعُ الحَيض	amenia, amenorrhea
انقطاعُ اللَّبن	ablactation
انقطاعُ المنيّ	spermatoschesis
انْقِطاعُ النَّفَس	apnea
انْقِلاب	inversion, version
الانْقِلابُ الأَمامِيُّ للرَّحِم	anteversion
انقلابٌ خلفيّ	retroversion
انقلابٌ داخليّ	introversion
انقلابُ الرَّحِمِ الأماميّ	anteversion
انقلابُ الشَّفة	cheilectropion
الانقلابُ للخارج	ectropion, ectropium, eversion
انقلابٌ للدّاخل	inversion
إنقلابُ وضعِ الأحشاء	situs inversus
انقلاع	arrachement
إنْكار	denial
انْكِسار	refraction
انكسارٌ مزدوج	birefringence
انكساريّ	refractive
انكفاء	retroflexion
أنكلستوما	ancylostome
انكماش	retraction
إنْهَاء	finalization, termination
إنهاك	exhaustion, lassitude
انْهِتَاك	laceration
انهزام	obsolescence
انهضامٌ ذاتيّ	autodigestion
انهواء	pneumatization
انهيارُ المعاوضة	broken compensation, decompensation
أُنوثة	femininity
-انيّ (لاحقة)	-oid
الأنياب	canine teeth
أُنَيْبِيب	microtubule
الأنيدرازُ الكربونيَّة	carbonic anhydrase
أنيدريد	anhydride
أنيسون	anise
أُهْبَة	diathesis, disposition, predisposition
أُهْبَةُ التَّسَرْطُن	cancerism
أُهبةُ النَّزف	bleeding diathesis
أُهبةٌ نقرسيَّة	arthritism
أهبل	amential
اهتجار	transmigration
الاهتداء	orientation
اهْتِزاز	vibration
اهْتِواء	aeration
أهداب	cilia
إهراء	paraphrasia
أهرامُ الكلوة [ف: هرم]	pyramides renales TA
أَهْلِيّ	native
أَهْلِيَّة	competence, competency
أَهْلِيَّةٌ مَناعِيَّة	immunocompetence
إهْليلَجِيّ	ellipsoid
إهْمال	negligence
أواليّ	protozoal
أوب	involution
أوبٌ جزئيّ	subinvolution
أوبارُ السَّمع	tragi TA
أوبيّ	involutional
أَوْتار	tendines TA
أوتارُ المأبض	hamstrings
أوتر	webbed
أوتونوميّ	autonomic, autonomous
أوج	acme, climax, epacme
أوديبيَّة (أَذِيَّةُ الشَّخْصِ القَصْدِيَّةُ لِعَينِه)	edipism
أَوْرَة	aura
أوردة [ف: وريد]	venae
أوريّ	aural
أوزون	ozone
أوساط	media
أوسط (سابقة)	meso-
أَوْسَط [ف: وسط]	medius TA
أوسطُ الإبط	midaxilla
أوسيتوسين	oxytocin
أوعية	vasa
أوّل (سابقة)	proto-, prot-
أَوْلَوِيَّة	priority
أَوَّلِيّ	initial, primary
أَوَّلِيّات	oleate
اتِّكال	corrosion
إياس	menopause, climacterium
إياسُ الذُّكور	andropause
إياسيّ	menopausal, climacteric
إيتاء	delivery
إيتانول	ethanol
إيثاق	syndesis
إيثاقُ الفقار	spondylodesis
إيثاقُ المَفْصِل	arthroclesis, arthrodesia, arthrodesis, arthrokleisis
إيجابيّ	positive

انْشِقاقُ القَضيب — penischisis
انشقاقُ اللَّهاة — staphyloschisis
انشقاقُ النُّخاعِ القسمي — merorachischisis
انشكالُ اللِّسان — tonguetie
أُنْشوطَة — noose
انْصباب — effusion
انصباغ — pigmentation
أنصة — ounce
انصراف — resolution
انصمام — embolism
انْصِمامٌ خُثارِيّ — thromboembolism
انصمامٌ هوائيّ — aero-embolism
انصهار — fusion
إنضار — avivement, debridement, epluchage
إنْضارُ العَظْم (ازالة قِطَع العظم من الجرح) — ebonation
انضغاط — compression
انضمامٌ كبريتيّ — sulfoconjugation
إنطاف — spermatogenesis
إنطافٌ أحاديّ — monospermy
انطباع — impressio TA, impression
انطفاء — extinction
انطواءٌ على الذّات — autism
إِنْظام — pacemaking, pacing
إنظيم — enzyme, ferment, metalloenzyme
إنظيميّ — enzymatic, enzymic
إنعاش — reanimation, resuscitation
إنعاشٌ فمًا لفم — transanimation
انْعِدامُ الأُذُن — anotia
انعدامُ الأسنان — anodontia, anodontism, edentia
انْعِدامُ الأَصابع — adactylia, adactylism, adactyly
انْعِدامُ الأَطْراف — amelia
انعدامُ الأظفار — anonychia

انعدامُ التَّلافيف — agyria
انعدامُ التُّوتة — athymia
انعدامُ الثَّدي — amastia, amazia
انعدامُ الجفن — ablephary, ablepharia
انعدامُ الحلمة — athelia
انْعِدامُ الحُمُوْضَة — anacidity
انعدامُ الخصية — anorchism
انعدامُ الخلايا العقديَّة — aganglionosis
انعدامُ الرَّأس — acephalia
انْعِدامُ الرَّحِم — ametria
انعدامُ الزُّهم — asteatosis
انعدامُ السُّلامى — aphalangia
انعدامُ الشَّرج — aproctia
انعدامُ الشَّفة — acheilia
انعدامُ الصَّفراء — acholia
انعدامُ الطِّحال — asplenia
انْعِدامُ الطَّرَف — ectromelia
انعدامُ العدسة — aphakia
انعدامُ العضدين — abrachia
انعدامُ الغدد التناسلة — agonadism
انعدامُ الفكّ — agnathia
انعدامُ القحف — acrania
انعدامُ القدم — apodia
انعدامُ القصّ — asternia
انْعِدامُ القَلْب — acardia
انعدامُ القلفة — aposthia
انعدامُ الكتالاز — acatalasia
انعدامُ اللاكتاز — alactasia
انعدامُ اللِّسان — aglossia
انعدامُ المبيضين — anovarism
انعدامُ المشيميَّة — choreideremia
انعدامُ المقلة — anophthalmia, anophthalmos
انعدامُ المنيّ — aspermatism, aspermia
انعدامُ النُّخاع — amyelia
انعدامُ النُّخامى — apituitarism
انعدامُ الوزن — weightlessness

انعدامُ اليد — acheiria
انْعِراج — diffraction
انعكاس — reflection, reversal, reversion
أنغستروم — angstrom
انْغِلاف — invagination
انغلافٌ معوي — intussusception
الأَنْف — nasus TA, nose
انفاذُ الحرارة — thermopenetration
إِنْفاذٌ حَرارِيّ — diathermy
أَنفاق — canales TA
انفتاحُ الجرح — disruption of wound
انْفِتاق — herniation
انْفِتال — distortion, vulvulus
انفتالٌ ثربيّ — omentovolvulus
انْفِجار — explosion
انفجاريّ — explosive
إنفحة — rennet
انْفِخاخ — entrapment
انْفِراق — diastasis
انفصال — ablatio, ablation, abruption, amotio, detachment, disjunction
انفصالُ العظمين — osteodiastasis
انفصالُ المشيمةِ الباكر — abruptio placentae
انفصام (سابقة) — schizo-
انْفِعَال — emotion
انفعاليّ — emotional
انْفِعَالِيَّة — emotivity
انْفِقاد — excalation
أنفيّ — nasal, nasalis TA
أنفيٌّ (سابقة) — naso-, rhin-, rhino-
أنفيٌّ جبهيّ — nasofrontal
أنفيٌّ حنكيّ — nasopalatine
أنفيٌّ دمعيّ — nasolacrimal
أنفيٌّ شفويّ — nasolabial
أنفيٌّ غاريّ — naso-antral

انحلالُ الأشواك acantholysis
انْحِلالُ البَشَرَة epidermolysis
انحلالٌ جرثوميّ bacteriolysis
انحلالُ الحمر erythrocytolysis, erythrolysis
انحلالُ الخثرة thrombolysis
انْحِلالٌ خَلَوِيّ cytolysis
انْحِلالُ الدَّم hematolysis, hemolysis
انحلالٌ دمويٌّ ذاتيّ autohemolysis
انحلالٌ ذاتيّ autolysis
انحلالُ الصُّفيحات thrombocytolysis
انحلالُ الطَّبقةِ القرنيَّة keratolysis
انْحِلالُ الظِّهارَة epitheliolysis
انحلالُ عظامِ الأصابع acro-osteolysis
انْحِلالُ العَظْم osteolysis
انحلالُ الفبرين fibrinolysis
انحلالُ الفبرينوجين fibrinogenolysis
انحلالُ الفقار spondylolysis
انحلالُ الكروماتين chromatolysis
انْحِلالُ الكُرَيَّاتِ الحُمْر hemocytolysis, pancytolysis, erythrolysis
انحلالُ اللُّييفات fibrillolysis
انحلالُ النِّطاف spermatolysis
انحلالُ الورم oncolysis
انحلاليّ lytic
انْحِناء curvatura TA [pl. curvaturae], curvature
انْخِداع illusion
انخداعيّ illusional
انخساف depression
انخسافُ المفصل arthrokatadysis
انْخِماص atelectasis, collapse
انخماصُ الرِّئة collapse of the lung
انخناق asphyxiation, suffocation
اندحاس tamponade
اندحاق eventration

أندروجين androgen
اندفاع impulsion, pulsion
اندفاعٌ أماميّ antepulsion
إنْدِفاق influx
انْدِلاق (بروز للخارج) evagination, proptosis
اندماج fusion
الانْدِمَالُ بِتَشَكُّل النَّسِيْجِ الظِّهَارِيّ epithelialization, epithelization
إندول indole
إنذار prognosis
إنذاريّ prognostic
انزلاقُ الفقار spondylolisthesis
انْزِياح displacement, drift
انْزِياحٌ سُفْلِيّ infraplacement
إنْزيم enzyme, ferment
إنْزيمٌ جُوَّانِيّ endoenzyme
إنْزيمٌ خارِجِيّ ectoenzyme, exoenzyme
انزيم مفلَّز metalloenzyme
إنزيميّ enzymatic, enzymic
انسال breeding
إنْسِحاب withdrawal
انْسِحال abrasion, attrition
انْسِداد obstruction, obturation, occlusion
انسدادُ الإحليل urethrophraxis
انسدادُ الحدقة synizesis pupillae
انسطام impatency
انسلاخ ecdysis
انسلال diapedesis, emigration, transmigration
انْسِلالٌ دَمَوِيّ hemodiapedesis
انسمام intoxication
انسمامٌ بالباربيتورات barbiturism
انسمامٌ بالحشيش cannabism
انسمامٌ تبغيّ tabagism, nicotinism, tobaccoism

انسمامٌ درقيّ thyrotoxicosis
انسمامٌ ذاتيّ autointoxication
انسمامٌ نيكوتينيّ nicotinism
أنسولين insulin
أنسولينميَّة insulinemia
إنْسِيّ medialis TA, medial, mesal, mesial
إنسيٌّ إطباقيّ mesio-occlusal
إنسيٌّ شدقيّ mesiobuccal
إنسيٌّ شدقيٌّ إطباقيّ mesiobucco-occlusal
إنسيٌّ شفويّ mesiolabial
إنسيٌّ عنقيّ mesiocervical
إنسيٌّ قاصٍ mesiodistal
إنسيٌّ لبِّيّ mesiopulpal
إنسيٌّ لسانيّ mesiolingual
انْسِياب flow
إنشاء synthesis
إنشاءٌ حيويّ biosynthesis
إنشاءٌ ضوئيّ photosynthesis
انْشِطار amitosis, diastema TA [pl. diastemata], fission, splitting
انشطاريّ amitotic
انْشِعاب bifurcation
انْشِقاق diastema TA [pl. diastemata]
انشقاق (سابقة) schizo-
انشقاق (لاحقة) -schisis
انشقاقُ الحنك uranoschisis, uranoschism, cleft palate uranostaphyloschisis
انشقاقُ السِّيساء rachischisis
انشقاقُ الشَّبكيَّة retinoschisis
انشقاقُ الصَّدر thoracoschisis
انشقاقُ عنقِ الرَّحم tracheloschisis
انشقاقُ الفقار spondyloschisis
انشقاقُ القحف cranioschisis
انشقاقُ القزحيَّة iridoschisis

أمونيا ammonia
أمونيائيّ ammoniacal
أمونيميّة ammonemia
أمونيوم ammonium
أميانت asbestos
أميبانيّ amebiod
أميبانيّة amebiodism
أميبة ameba, amoeba
أَميبُوم ameboma
أميبيّ amebic
أميبيُّ الشَّكل amebiform
أميلاز amylase
أميلازٌ كبريّة macroamylase
أميلازميّة amylasemia
أمين amine
الأنا ego
الأنا العليا superego
أنابيب tubes
أنانيّة egocentricity, egocentrism, egoism, egotism
إنبات germination
إنباتيّ vegetative
أَنْبِج confectio, confection
انْبِساط diastole
انْبِطاح pronation
انْبِعاث emanation, revivescence
أُنْبوب tuba TA, tube, tubus, syrinx
أنبوبيّ tubular
أنبورة ampulla
أنبوريّ ampullar
الإنْبيق alembic
إنْتاجُ الذُّكور arrhenotoky
إنْتاش germination
إنتاشيّ germinal
إنْتان sepsis
إنتانُ الدم septicemia
إنتانُ الدَّمِ بالعنقوديّات staphylococcemia

إنْتانُ دَم ذاتيُّ المَنْشَأ autosepticemia
إنْتانٌ دَمَويّ septicemia
إنتانميّ septicemic
إنتانميّة septicemia
إنْتانيّ septic
انْبِياج intumescentia TA, quellung
انْتِباذ heterotopy, heterotopia, ectopia, ectopy
انْتِباذٌ بِطانيٌّ رَحِمِيّ endometriosis
انْتِباذُ العَصَب neurectopia
انْتِبار weal, welt
انتباه attention
انْتِثار dissemination
انتحاء (لاحقة) -tropism
انتحار suicide
انْتِخابيّ elective
انترفرون interferon
انتروغاسترون enterogastrone
انتروكيناز enterokinase
انتساخ transcription
انتشار prevalence, diffusion
انتشارٌ حائيّ vividiffusion
إنتشارٌ مناعيّ immunodiffusion
انتشارٌ مناعيٌّ شعاعيّ radioimmunodiffusion
انتصابٌ توتُّريّ orthotonus
انْتِصابيّ orthostatic
إنْتِصاف miosis, meiosis, myosis
انْتِصافيّ meiotic, miotic
انتفاخ inflation
انتفاخُ البطن flatulence, meteorism, tympanites, tympany
انتفاذ penetrance
انْتِقاء selection
انْتِقاءٌ مَناعِيّ immunoselection
انتقاضُ الخثرة thromboclasis
انتقاضُ الملاط cementoclasia
انتقال transmission

انْتِقالٌ بالوِراثَة heritability
انتقاليّ transitional, transmissible
انْتِهازِيّة opportunism
انْتِهاك abuse
انتهائيّ (سابقة) tele-, telo-
انتياب paroxysm
انتيابيّ paroxysmal
أنتيمون antimonium, antimony, stibium
أنتيمونيّ antimonial
انْثِقاب perforation
انثناء flexura TA
انثناءٌ خلفيّ retroflexion
الانثنائيّة flexibility
أنثوانيّ gynecoid
أُنْثَوِيّ feminine
أُنثى female
انثيال swarming
إنْجاب reproduction
إنجابُ المغاير xenogenesis
انجبار union
انجبال incorporation
انْجِذاب taxis
انجذاب (لاحقة) -taxis
انجذابٌ حراريّ thermotaxis
انجذابٌ ضوئيّ phototaxis
انْجِذابُ العَدِلات neutrotaxis
انجذابٌ غذائيّ trophotaxis
انْجِذابٌ كَهْرَبِيّ electrotaxis
انْجِذابٌ كِيمْيائِيّ chemotaxis
انْجِذابٌ للمُماثِل homo-sexuality
انجماد congelation
انْحِراف deviance, deviation
انحرافُ الملبس transvestism
انْحِسارُ الأَعْراض decrudescence
انحشار impaction
انْحِطاط decline
انحلال dessolution, lysis

Arabic	English
أَلَمُ المَبيض	oophoralgia, ovarialgia
أَلمٌ متوضِّع	topalgia
أَلمُ المستقيم	proctalgia, proctodynia
ألمُ المعدة	gastralgia
أَلَمُ المَفْصِل	arthrodynia
أَلمٌ مفصليّ	arthralgia
أَلَمُ المَهْبِل	colpodynia
ألمُ الوتر	tenalgia
ألوان	colors
ألوف	sociable
أُلوفِيّة	sociability
أَلَوِيّ	cluneal, gluteal, natal
أَلَوِيٌّ أربيّ	gluteo-inguinal
أَلَوِيٌّ فخذيّ	gluteofemoral
ألياف	fibrae TA, fibers
أَلْيَة	buttock, clunis [pl. clunes], natis
أَلْيَتان	nates TA
أليف (لاحقة)	phil, philic, -philous, - affin
أليفُ الاعتدال	mesophilic
أليفُ البشر	anthropophilic
أليفُ الحديد	siderophilous
أليفُ الحرّ	thermophilic
أليفُ الحيوان	zoophilic
أليفُ الدَّم	hemophilic
أليفُ السُّودان	sudanophilic
أليفُ الفِضّة	argentaffin, argentophilic, argyrophil
أليفُ الكبريت	thiophilic
أليفُ الكروم	chromaffin, chromaphil
أليفُ اللازورد	azurophilic
أليفُ اللَّون	chromatophil, chromatophile, chromophil, chromophile
أليفُ الملح	halophilic
أليفُ الهَواء	aerophil, aerophilic, aerophilous
أليفُ الهواءِ القليل	microaerophilic
أَلِيل	allel, allele, allelomorph
أليليّ	allelic
أُمّ	mater, mother
الأُمُّ الجافِيَة	dura mater, pachymeninx
الأُمُّ الحَنُون	pia mater
أُمُّ الدَّم	aneurysm
أُمُّ دَمٍ كاذِبَة	pseudoaneurysm
أُمُّ الدَّمِّ المِجْهَرِيَّة	microaneurysm
أُمُّ الظُّفر	matris unguis TA
إماتَة	fatality
إماعة	liquefaction
أمام (سابقة)	ante-, pre-, prae-, pro-
أمام الفقار	prevertebral
أمام الفكّ العلويّ	premaxillary
أمام المحور	preaxial
أمام المرفق	antecubital
أماميّ	anterior TA, anticus
أماميّ (سابقة)	antero-
أماميٌّ باطن	anterointernal
أماميٌّ بطنيّ	anteroventral
أماميٌّ جانبيّ	anterolateral
أماميٌّ خلفيّ	anteroposterior
أماميٌّ سفليّ	anteroinferior
أماميٌّ ظاهر	anteroexternal
أماميٌّ علويّ	anterosuperior
أماميٌّ القذال	occipito-anterior
أماميٌّ ناصف	anteromedian
إماهة	hydration
أَمْبولَة	ampoule, ampul, ampule, ampulla
إمْتِثال	compliance
امتداد	expansion
الامْتِدادُ اللِّفافِيّ	lacertus TA
امْتِزاز	adsorption
امْتِصاص	absorption
امتصاصيّ	absorptive
امْتِطاء	overriding
امتلاء	repletion
امْتِلاخ	divulsion
امْتِناع	abstinence
امتناعُ الطَّعام	aphagia
أمثل	optimal
الأمثل	optimum
أُمْثولة	norm
امِّحاء (عُنُقِ الرَّحِم)	effacement
أُمْدَمِيّ	aneurysmal, aneurysmatic
أمر	injunction
إمرار	passage
أمراض	diseases
إمْراض	pathogenesis
الأمراضُ النِّسائيَّة	gynecology
إمراضيّ	pathogenetic
الأَمْرَاضِيّ	pathologist
إمْراضيَّة	pathogenicity
إمِّساخ	teratogenesis
إمْساك	constipation
أمصاليّ	serologist
أمْعاء	bowel
الأَمْعَائِيَّات	Enterobacteriaceae
أمقُّ الأصابع	leptodactyle
أمقُّ الرَّأس	leptocephale
إمكان	possibility
أملاح	salts
إملاص	stillbirth
أَمْلَس	smooth
أَمْلَس (سابقة)	leio-
إمناء	insemination
إمْهَاء	rehydration
أَمْهَق	albinic, albinotic, albino
أُمومَة	maternity
أُموميّ	maternal

اِلْتِهابُ النُّخاعِ والأعْصاب myeloneuritis
التهابُ النُّخاعِ والجذور myeloradiculitis
اِلْتِهابُ النُّخاعِ والجُذورِ والأَعْصاب myeloradiculopolyneuronitis
التهابُ النُّخاعِ والسَّحايا والجذور rhizomeningomyelitis
اِلْتِهابُ النُّخامِيَّة hypophysitis
التهابُ النَّفير eustachitis, syringitis, salpingitis
التهابُ النَّكفيَّة parotiditis, parotitis
التهابُ الهدابيّ cyclitis
اِلْتِهابُ الهَلَل cellulitis
التهابُ الوتر tendinitis, tenontitis, tenositis
التهابُ الوترِ والغمد tendovaginitis
اِلْتِهابُ الوَرِك coxitis
اِلْتِهابُ الوَرِيد phlebitis
اِلْتِهابُ الوَرِيدِ الأَجْوَف cavitis
التهابُ وريدِ الباب pylephlebitis
التهابُ الوريدِ الخثاريّ thrombophlebitis
اِلْتِهابٌ وَرِيْدِيٌّ phlebitis, phlegmasia
التهابٌ وعائيّ angiitis, vasculitis
التهابٌ وعائيٌّ جلديّ angiodermatitis
التهابٌ وعائيٌّ خثاريّ thromboangiitis
اِلْتِهابِيّ inflammatory, phlogistic
التهامُ الذّات autophagia
اِلْتِئام consolidation, healing, knitting, union
اِلْتِئامُ الكَسْر knitting
إلْحاح urgency
ألدوستيرون aldosterone
ألدوستيرونيَّة aldosteronism
الأُلسونيَّة linguatula

إلْعاب ptyalism, ptyalorrhea, salivation sialism, sialorrhea, sialosis
إلعابيّ sialotic
إلغام amalgamation
أُلْفَة affinity
أُلفة (لاحقة) -philia
أُلْفَةُ الكَالْسيُوم calciphilia
أُلفةُ اللَّون chromatophilia
إلقاح fecundation
إلقاحٌ إضافيّ superfecundation, superimpregnation
إلِكْتْرون electron
إلِكْترونيّ electronic
الإِلِكْترونِيَّات electronics
أَلَم dolor [pl. dolores], pain
ألم (سابقة) algesi-, alge-, algo-, algio-
ألم (لاحقة) -algia
أَلَمُ الإحليل urethralgia
أَلَمُ الأُذُن otodynia
أَلمُ الأذنِ العصبيّ otoneuralgia
ألمٌ أذنيّ otalgia
أَلَمُ الأَسْنان dentalgia
ألمُ الأسنانِ الارتفاعيّ aerodontalgia
أَلَمُ الإِصْبَع dactylodynia
ألمُ الأطراف melalgia, acroesthesia
ألمُ الأعصاب polyneuralgia
ألمٌ أنفيّ rhinalgia
أَلَمُ البرُوسْتاتة prostatalgia
ألمٌ بعاديّ telalgia
أَلَمُ التَّبَوُّل odynuria
ألمُ الثَّدي mastalgia
ألمُ الثُّلاثيّ التَّوائم trigeminal neuralgia
ألمُ الجذر radiculalgia
أَلَمُ الحَرَكَة oxycinesia
ألمُ الحلمة thelalgia

ألمُ الحيض menalgia
أَلَمُ الخُصْيَة orchialgia, orchidalgia, orchioneuralgia, testalgia
ألمُ الرَّأس cephalalgia
ألمٌ رجيع telalgia, referred pain
ألمُ الرَّحم metralgia
ألمٌ رغاميّ trachealgia
أَلَمُ السِّنّ odontodynia
ألمٌ سنِّيّ odontalgia
ألمٌ سيسائيّ rachialgia
ألمٌ شحميّ adiposalgia
ألمٌ صدريّ thoracalgia
ألمٌ ضفيريّ plexalgia
ألمُ الضِّلع costalgia
ألمٌ ضوئيّ photalgia
أَلَمُ الظُّفُر onychalgia
ألمُ الظُّنبوب tibialgia
ألمُ الظَّهر dorsalgia
ألمُ العجز sacralgia
أَلَمٌ عَصَبِيّ neuralgia
ألمٌ عصبيٌّ سنِّي odontoneuralgia
ألمٌ عصبيٌّ عضليّ myoneuralgia
ألمٌ عصبيٌّ عظميّ osteoneuralgia
ألمُ العصعص coccyalgia
ألمٌ عضديّ brachialgia
ألمُ العضلات polymyalgia
أَلَمٌ عَضَلِيّ myalgia
ألمٌ عظميّ ostealgia, ostalgia
أَلَمُ العَقِب calcodynia, talalgia
أَلَمُ العَين ophthalmalgia, ophthalmodynia
ألمُ الفخذ meralgia
ألمُ القطن lumbago
أَلَمٌ قَطَنِيّ lumbago
ألمُ الكاحل talalgia, tarsalgia
أَلَمُ الكَتِف omalgia, omodynia
ألمُ الكلية nephralgia
ألمُ اللِّثة ulalgia

التهابُ اللّفائفيّ والقولون ileocolitis
التهابُ اللّهاة cionitis, staphylitis, uvulitis
اِلْتِهابُ اللَّوْزَتين tonsillitis
التهابٌ ليفيّ fibrositis
التهابُ المبيض oophoritis, ovaritis
التهابُ المبيضِ والبوق oophorosalpingitis
التهابُ المبيضِ والبوقِ القيحيّ pyosalpingo-oophoritis
اِلْتِهابُ المَتْن parenchymatitis
التهابُ متوسِّطةِ الأبهر meso-aortitis
التهابُ المتوسِّطةِ الشِّريانيَّة mesarteritis
اِلْتِهابُ المَثانَة cystitis
التهابُ المثانةِ والحالب cystoureteritis
التهابُ المثانةِ والحالبِ والحويضة cystoureteropyelitis
التهابُ المثانةِ والحالبِ والحويضةِ والكلية cystoureteropyelonephritis
التهابُ المثانةِ والحويضة cystopyelitis
التهابُ المثانةِ والحويضةِ والكلية cystopyelonephritis
التهابُ المثلَّثِ المثانيّ trigonitis
التهابُ مُجاوراتِ الإحليل para-urethritis
التهابُ مُجاوراتِ الأعور pericecitis
التهابُ مُجاوراتِ التّاج pericoronitis
التهابُ مُجاوراتِ الثَّدي paramastitis
التهابُ مُجاوراتِ الجريبات perifolliculitis
التهابُ مُجاوراتِ الحالب periureteritis
التهابُ مجاوراتِ الخُشّاء paramastoiditis
التهابُ مُجاوراتِ الرَّحم parametritis
التهابُ مُجاوراتِ السِّنّ paradentitis

التهابُ مُجاوراتِ الغدَّة periadenitis
التهابُ مُجاوراتِ القصبات peribronchitis
التهابُ مُجاوراتِ القولون pericolitis
التهابُ مُجاوراتِ الكبد perihepatitis
التهابُ مُجاوراتِ الكلوة paranephritis, perinephritis
التهابُ مُجاوراتِ اللَّوزة peritonsillitis
التهابُ مُجاوراتِ المبيض paroophritis
التهابُ مُجاوراتِ المثانة paracystitis, pericystitis
التهابُ مُجاوراتِ المحارة periconchitis
التهابُ مُجاوراتِ المستقيم perirectitis
التهابُ مُجاوراتِ المفصل periarthritis
التهابُ مُجاوراتِ المهبل paracolpitis
التهابُ مُجاوراتِ الورك pericoxitis
التهابُ المحفظة capsulitis
التهابُ محفظةِ الخلطِ المائيّ aquocapsulitis
التهابُ محيطِ الدِّماغ periencephalitis
التهابُ محيطِ الرَّحمِ والبوق perimetrosalpingitis
التهابُ محيطِ الشِّريان periarteritis
التهابُ محيطِ الطِّحال perisplenitis
التهابُ محيطِ الوتر peritendinitis
التهابُ محيطِ الوريد periphlebitis
اِلْتِهابُ المُخَيخ cerebellitis
اِلْتِهابُ المَرارَة cholecystitis
اِلْتِهابُ المَريء esophagitis
اِلْتِهابُ المِزْمار glottitis
التهابُ المساريق mesenteritis
اِلْتِهابُ المُسْتَقيم proctitis, rectitis

التهابُ المستقيمِ والقولون rectocolitis
اِلْتِهابُ المُشاش epiphysitis
التهابُ المشاشِ والغضروف chondroepiphysitis
التهابُ المشيمة placentitis
التهابُ المشيميَّة choroiditis
التهابُ المشيميَّةِ والشَّبكيَّة choroidoretinitis
التهابُ المصليّات polyserositis
التهابُ المصليَّة serositis
اِلْتِهابُ المَعِدَة gastritis
اِلْتِهابُ المَعِدَةِ والاثْناعَشَريّ gastroduodenitis
اِلْتِهابُ المَعِدَةِ والأَمْعاء enterogastritis, gastroenteritis
التهابُ المعدةِ والقولون gastrocolitis
التهابٌ معويٌّ قولونيّ enterocolitis
اِلْتِهابُ المَفاصِل polyarthritis
التهابُ المفاصلِ الفقاريَّة spondylarthritis
اِلْتِهابُ المَفْصِل arthritis
التهابٌ مفصليٌّ شامل panarthritis
اِلْتِهابُ المِلاط cementitis
التهابُ الملاطِ والسِّمحاق cementoperiostitis
اِلْتِهابُ المُلْتَحِمَة conjunctivitis
اِلْتِهابُ المُلْحَقات adnexitis
التهابُ المنصف mediastinitis
التهابُ المهبل colpitis, vaginitis
التهابُ المهبلِ والمثانة coleocystitis, colpicystitis
التهابُ الموق canthitis
التهابُ النُّتوء apophysitis
التهابُ النُّتوءِ العقبيّ calcaneoapophysitis
التهابُ النُّخاع myelitis
التهابُ النُّخاعِ التَّكَهُّفيّ syringomyelitis

اِلْتِهابُ العُقْدَة adenitis, ganglionitis
التهابُ العقدةِ اللِّمفيَّة lymphadenitis
التهابُ العلِّيَّة atticitis
اِلْتِهابُ العِنَبِيَّة uveitis
اِلْتِهابُ العِنَبِيَّةِ الشَّامِل panuveitis
التهابُ العنبيَّةِ والحليمة uveopapillitis
التهابُ العنبيَّةِ والصُّلبة uveoscleritis
التهابُ العنق cervicitis
اِلْتِهابُ عُنُقِ الرَّحِم cervicitis
التهابُ عنقِ المثانة trachelocystitis
التهابُ العنقِ والمهبل cervicovaginitis, cervicocolpitis
التهابُ العنكبوتيَّة arachnitis, arachnoiditis
التهابٌ عنبيّ acinitis
التهابُ العين ophthalmia, ophthalmitis
اِلْتِهابُ العَينِ بجِسْمٍ أَجْنَبِيّ xenophthalmia
التهابُ العينِ الشّامل panophthalmia, panophtalmitis
التهابُ الغار antritis
التهابُ الغارِ والطَّبل antrotympanitis
التهابُ الغدّانيَّة adenoiditis
اِلْتِهابُ الغُدَّة adenitis
التهابُ الغدَّةِ الدَّرقيَّة thyroadenitis
اِلْتِهابُ الغُدَّةِ الدَّمْعِيَّة dacryadenitis, dacryoadenitis
اِلْتِهابُ الغُدَّةِ الكُظْرِيَّة epinephritis
التهابُ غدَّةِ كوبر cowperitis
التهابُ الغدَّةِ اللُّعابيَّة sialitis, sialoadenitis
التهابُ الغُدَد polyadenitis
التهابُ غددِ سكين skenetis
التهابُ الغددِ العرقيَّة hidradenitis
التهابُ الغددِ القصبيَّة bronchadenitis
التهابُ الغرابيّ coracoiditis
اِلْتِهابُ الغُضْروف chondritis

التهابُ غضروفِ الجفن والغدد tarsadenitis
التهابُ الغضروفِ المفصليّ arthrochondritis
التهابُ الغمد vaginitis
التهابُ غمدِ الخصية vaginalitis
التهابُ غمدِ الوتر tenosynovitis, tenovaginitis
التهابُ الفرج vulvitis
التهابُ الفرجِ والمهبل vulvovaginitis
التهابُ الفصّ lobitits
اِلْتِهابُ الفَقار spondylitis
اِلْتِهابُ الفَكّ gnathitis
التهابُ الفم stomatitis
التهابُ الفمِ واللِّسانِ والبلعومِ الجافّ buccoglossopharyngitis sicca
التهابُ القراب thecitis
التهابُ القرنيَّة corneitis, keratitis
التهابُ القرنيَّةِ المَصَلِّب sclerokeratitis
التهابُ القرنيَّةِ والقزحيَّة corneoiritis
التهابُ القرنيَّةِ والقزحيَّةِ والهدبيَّة kerato-iridocyclitis
التهابُ القرنيَّةِ والملتحمة keratoconjunctivitis
التهابُ القريبة utriculitis
اِلْتِهابُ القُزَحِيَّة iritis
التهابُ القزحيَّةِ والقرنيَّة iridokeratitis
التهابُ القزحيَّةِ والمشيميَّة iridochoroiditis
التهابُ القزحيَّةِ والهدابيّ iridocyclitis
التهابُ القزحيَّةِ والهدابيّ والمشيميّة iridocyclochoroiditis
اِلْتِهابُ القَصَبات bronchitis
التهابٌ قصبيّ bronchitis
التهابٌ قصبيٌّ رئويّ bronchopneumonia, bronchopneumonitis

اِلْتِهابُ القُصَيبات bronchiolitis
اِلْتِهابُ القَلْب carditis
اِلْتِهابُ القَلْبِ الشَّامِل pancarditis
التهابُ القلفة posthitis
اِلْتِهابُ القُنَيّاتِ الصَّفْراوِيَّة cholangiolitis, cholangitis
التهابُ القوقعة cochleitis
اِلْتِهابُ القَولون colitis, colonitis
التهابُ القولونِ والمستقيم proctocolitis
اِلْتِهابُ الكَبِد hepatitis [pl. hepatitides]
اِلْتِهابُ الكُبَيبات glomerulitis
اِلْتِهابُ كُبَيباتِ الكُلَى glomerulonephritis
التهابُ الكردوس metaphysitis
التهابُ الكلوة، اِلْتِهابُ الكُلْيَة nephritis
التهابُ الكلوةِ القيحيّ pyonephritis
اِلْتِهابُ الكُلْيَةِ والحُوَيضَة nephropyelitis
اِلْتِهابُ كيسِ الدَّمْع dacrycystitis, dacryocystitis
التهابُ اللُّبّ oulonitis, pulpitis
التهابُ لُبِّ السِّنّ odontitis (= pulpitis)
التهابُ اللِّثَة gingivitis, oulitis, ulitis
التهابُ اللِّثةِ والفم gingivostomatitis
التهابُ اللِّثةِ واللِّسان uloglossitis, gingivoglossitis
التهابُ اللِّحاظ canthitis
اِلْتِهابُ اللِّسان glossitis
اِلْتِهابُ لِسَانِ المِزْمَار epiglottitis
التهابُ لعوة الثدي arcolitis
التهابُ لفافِ العضل myofibrositis, perimyositis
اِلْتِهابُ اللِّفافَة fasciitis
اِلْتِهابُ اللَّفائفيّ ileitis

التهابُ السَّحايا الرَّقيقةِ leptomeningitis
التهابُ السَّحايا والدِّماغ meningoencephalitis
التهابُ السَّحايا والعنبيَّة uveomeningitis
التهابُ السَّحايا والمشيميّات choriomeningitis
التهابُ السَّحايا والنُّخاع meningomyelitis
التهابُ السَّحايا وسنجابيةِ الدِّماغِ والنُّخاع polioencephalomeningomyelitis
إلْتِهابُ السُّرَّة omphalitis
التهابُ السِّفاق aponeurositis
التهابُ السُّلامىٰ phalangitis
إلْتِهابُ السِّمْحاق periosteitis, periostitis
التهابُ سِمْحاقِ الغضروف perichondritis
التهابُ سِمْحاقِ القحف pericranitis
التهابُ السِّمحاقِ المثخّن pachyperiostitis
التهابُ سنجابيَّةِ البصلة bulbar poliomyelitis
التهابُ سنجابيَّةِ الدِّماغ polioencephalitis
التهابُ سنجابيَّةِ الدِّماغِ والنُّخاع poliomyelencephalitis
إلْتِهابُ سِنجابيَّةِ النُّخاع polio, poliomyelitis
التهابُ السينيّ sigmoiditis
التهابُ السينيِّ والمستقيم proctosigmoiditis
التهابُ الشَّبكيَّة retinitis
التهابُ الشَّبكيَّةِ والحليمة retinopapillitis
التهابُ الشَّبكيَّة والمشيميَّة chorioretinitis
إلْتِهابُ الشَّرايين polyarteritis
إلْتِهابُ الشِّرْيان، إلْتِهابٌ شِرْيانِيّ arteritis
التهابٌ شريانيٌّ خثاريّ thromboarteritis
التهابٌ شريانيٌّ شامل panarteritis
التهابُ الشُّرين arteriolitis
إلْتِهابُ الشُّعَبِ الهَوائيَّة bronchitis
التهابُ الشُّعيرات telangiitis
التهابُ الشُّعيراتِ الصَّفراويَّة cholangiolitis
إلْتِهابُ الشَّغاف endocarditis
إلْتِهابُ الشَّغافِ والتَّأمور endopericarditis
إلْتِهابُ الشَّغافِ والتَّأمورِ وَعَضَلَةِ القَلْب endoperimyocarditis
إلْتِهابُ شَغافِ وَعَضَلَةِ القَلْب endomyocarditis
إلْتِهابُ الشَّفَة cheilitis, chilitis
إلْتِهابُ الصَّائِم jejunitis
التهابُ الصَّائمِ واللَّفائفيّ jejuno-ileitis
إلْتِهابُ الصِّفاق peritonitis
التهابُ الصِّفاقِ البوقيّ salpingoperitonitis
التهابُ الصِّفاقِ والرَّحم metroperitonitis
التهابُ الصَّفن oscheitis, oschitis
التهابُ الصُّلبة scleritis, sclerotitis
التهابُ الصُّلبةِ والقرنيَّة sclerokeratitis, sclerokeratosis
التهابُ الصُّلبةِ والقزحيَّة sclero-iritis
التهابُ الصُّلبةِ والمشيميَّة sclerochoroiditis
التهابُ الصُّلبةِ والملتحمة scleroconjunctivitis
إلْتِهابُ الصِّماخ meatitis
التهابُ الصِّمام valvulitis
إلْتِهابُ الضَّفيرَة plexitis
التهابُ الطَّبل tympanitis
التهابُ الطَّبلِ والخُشَاء tympanomastoiditis
إلْتِهابُ الطَّبْلَة myringitis
التهابُ الطِّحال lienitis
التهابُ الطِّرجهاليّ arytenoiditis
إلْتِهابُ ظاهِرِ الشِّرْيان exarteritis
إلْتِهابُ ظاهِرِ الصُّلْبَة episcleritis, episclerotitis
إلْتِهابُ الظُّفُر onychitis
التهابُ ظهارةِ الحزمةِ العصبيَّة perineuritis
التهابُ ظهارةِ الخصية periorchitis
التهابُ ظهارةِ الرَّحم perimetritis
إلْتِهابُ العَدَسَة phakitis
إلْتِهابُ العَصَب neuritis
التهابُ العصبِ الشُّعاعيّ radioneuritis
إلْتِهابٌ عَصَبِيّ neuritis
إلْتِهابُ العَضَل myositis
إلْتِهابُ عضلِ الرَّحِم myometritis, myocarditis
إلْتِهابُ العَضَلات polymyositis
التهابٌ عضليٌّ ليفيّ fibromyositis
التهابُ العظم osteitis, ostitis
التهابُ العظمِ والسِّمحاق osteoperiostitis
التهابُ العظمِ والغضروف osteochondritis
التهابُ العظمِ والغضروفِ السالخ osteochondrolysis
التهابُ العظمِ والنِّقي osteomyelitis
التهابٌ عظميٌّ سمحاقيّ periostosteitis
التهابٌ عظميٌّ مفصليّ arthrosteitis
إلْتِهابُ العَقِب calcaneitis

التهابُ الجذورِ والأعصاب radiculoneuritis

التهابُ الجذورِ والسَّحايا والنُّخاع radiculomeningomyelitis

التهابُ الجذورِ والعقد radiculoganglionitis

التهابُ الجراب bursitis

التهابُ الجريبات folliculitis

التهابُ الجسمِ الإسفنجيّ spongiitis, spongiositis

اِلْتِهابُ الجِسْمِ الكَهْفِي cavernositis, cavernitis

اِلْتِهابُ الجِسْمِ الهَدَبِيّ cyclitis

التهابُ الجفن blepharitis, tarsitis

التهابُ الجفنِ والملتحمة blepharoconjunctivitis

اِلْتِهابُ الجِلْد dermatitis

التهابُ الجلدِ الإشعاعيّ radiodermatitis

التهابُ جلدِ الأطراف acrodermatitis

اِلْتِهَابُ الجِلْدِ بالطُّفَيْلِيَّات الحَيَوَانِيَّةِ الخَارِجِيَّة epizoonosis (= epidermatozoonosis)

اِلْتِهابُ الجِلْدِ والعَضَل dermatomyositis

التهابٌ جلديٌّ ضوئيّ photodermatitis

اِلْتِهابُ الجَنْبَةِ pleuritis

اِلْتِهابُ الجَنْبَةِ والتَّأْمُور pleuropericarditis

التهابُ الجيب sinusitis

التهابُ الجيبِ الوتديّ sphenoiditis

التهابُ الجيوبِ الضَّغطيّ barosinusitis

اِلْتِهابُ الحالِب ureteritis

التهابُ الحالبِ والحويضة ureteropyelitis

التهابُ الحبالِ الصَّوتيَّة chorditis

التهابُ الحبل corditis, funiculitis

اِلْتِهابُ الحَبْلِ المَنَوِي corditis

التهابُ الحجابِ والتَّأمور phrenopericarditis

اِلْتِهابُ الحَشَفَة balanitis

التهابُ الحشفةِ والبظر balanochlamyditis

التهابُ الحشفةِ والقلفة balanoposthitis

التهابُ الحلق sore throat

التهابُ الحلمة acromasitis, thelitis, mamillitis

اِلْتِهابُ الحُلَيمَة papillitis

التهابُ الحليمةِ والشَّبكيَّة papilloretinitis

اِلْتِهابُ الحَنْجَرَة laryngitis

التهابُ حوالي المقلة parophthalmia

التهابُ الحويصلاتِ المنويَّه spermatocystitis

التهابُ الحويصلة vesiculitis

اِلْتِهابُ الحُوَيضَة pyelitis

اِلْتِهابُ الحُوَيضَةِ والكُلْيَة pyelonephritis

التهابٌ حويضيٌّ مثانيّ pyelocystitis

اِلْتِهابُ الخُشَّاء mastoiditis

التهابُ الخصية orchiditis, orchitis, testitis

التهابُ الخصيةِ والبربخ orchiepididymitis

التهابُ الخيشوم pharyngorhinitis, rhinopharyngitis

اِلْتِهابُ الدَّرَقِيَّة thyroiditis

التهابُ الدِّسام valvulitis

اِلْتِهابُ الدِّماغ [ج: اِلْتِهَابَاتُ الدِّمَاغ] encephalitis [pl. encephalitides]

التهابُ الدِّماغِ الأُذنيُّ المنشأ otoencephalitis

التهابُ الدِّماغِ الشّامل panencephalitis

التهابُ الدِّماغِ والسَّحايا encephalomeningitis

التهابُ الدِّماغِ والنُّخاع encephalomyelitis

اِلْتِهابُ الدِّماغِ والنُّخاعِ والجُذور encephalomyeloradiculitis

اِلْتِهابُ دَوَاعِمِ السِّنّ parodontitis, periodontitis

التهابُ الدَّوالي varicophlebitis

التهابُ الرِّباط syndesmitis

اِلْتِهابُ الرَّتْج diverticulitis

التهابُ رتج دغلاس douglasitis

التهابُ الرَّحم metritis, uteritis

التهابُ الرَّحمِ والبوق metrosalpingitis

التهابُ الرُّغامى tracheitis

التهابُ الرُّغامى والقصبات tracheobronchitis

اِلْتِهابُ الرُّكْبَة gonitis

اِلْتِهابُ الرَّهابَة xiphoiditis

اِلْتِهابُ الرِّئة pulmonitis, pneumonia

اِلْتِهابُ الزَّائِدَة appendagitis, appendicitis

التهابُ الزّائدةِ والمرارة appendiculo-cholecystitis

اِلْتِهابُ الزُّجَاجِيّ hyalitis, hyaloiditis

التهابُ الزُّجاجيَّة hyalitis

اِلْتِهابُ الزَّلِيل synovitis

التهابُ زليلِ المفصل arthrosynovitis

التهابُ الزَّليلِ والعظم osteosynovitis

التهابُ الزَّليل synovitis

التهابُ الزَّليليّات polysynovitis

التهابُ الزَّليليّ المصليّ serosynovitis

التهابُ الزَّورقيّ scaphoiditis

اِلْتِهابُ السَّبَلَةِ الشَّحْمِيَّة panniculitis

اِلْتِهابُ السَّحايا meningitis [pl. meningitides]

اِلْتِباس confusion
اِلْتِحام coalescence
اِلْتِحامٌ عظميّ synostosis TA
اِلْتِحامٌ غضروفيّ synchondrosis TA
اِلْتِزاق accretio, accretion
اِلْتِزام commitment
اِلْتِصاق adherence, adhesion, adhesio
التصاق (سابقة) ankylo-
التصاقُ الأجفان blepharosynechia
التصاقُ الأصابع ankylodactylia
التصاقُ الجفنين ankyloblepharon
التصاقُ الشَّفتين ankylochilia
اِلْتِصاقُ الزَّاوِيَة goniosynechia
التصاقٌ القزحيَّة synechia
التصاقُ القلب accretio cordis
إلتصاقُ اللِّسان ankyloglossia
التصاقٌ ملتحميّ symblepharon
اِلْتِفاف gyration
اِلْتِقام endocytosis
اِلْتِقامٌ خلويّ endcytosis
اِلْتِهاب inflammation
التهاب (لاحقة) -itis
اِلْتِهابُ الأَبْهَر aortitis
اِلْتِهابُ الاِثْناعَشَرِيّ duodenitis
التهابُ الاثناعشريّ والبوّاب pyloroduodenitis
اِلْتِهابُ الإحْليل urethritis
اِلْتِهابُ الإِحْليلِ والمَثانَة urethrocystitis
اِلْتِهابُ الإِحْليلِ والمُثَلَّث urethrotrigonitis
اِلْتِهابُ الأُذُن otitis
التهابُ الأذنِ الشّامل panotitis
التهابُ الأذنِ الضَّغطيّ barotitis
التهابُ الأذنِ والخُشّاء otomastoiditis
التهابُ الأذن والغار otoantritis
اِلْتِهابُ الأَسْناخ alveolitis
اِلْتِهابُ الأَسْهَر vasitis
التهابُ الأسهرَيْنِ والحويصلتَيْنْ vasovesiculitis
التهابُ الأعصاب polyneuritis
التهابُ الأعور cecitis, typhlitis
التهابُ الأعورِ والقولون typhlocolitis
التهابُ الأعورِ والمعىٰ typhlenteritis
التهابُ أَقْنِيَةِ برتولين bartholinitis
التهابُ الأقنيةِ اللُّعابيَّة sialoangiitis, sialoangitis, sialodochitis, sialoductitis
التهابُ أمِّ الظُّفر onychia, onychitis
اِلْتِهابُ الأَمْبُولَة ampullitis
اِلْتِهابُ الأَمْعاء enteritis
اِلْتِهابُ الأَنْف nasitis, rhinitis
اِلْتِهابُ الأَنْفِ والجُيوب rhinosinusitis
التهابُ الأنفِ والحنجرة rhinolaryngitis
التهابُ الأنف والنَّفير rhinosalpingitis
التهابُ الأوتار polytendinitis
التهابُ أوردةِ الرَّحم phlebometritis
التهابُ الأوعيةِ الصَّفراويَّة cholangitis
التهابُ الأوعيةِ اللِّمفيَّة lymphangiitis
التهابُ باطنِ العنق endocervicitis
اِلْتِهابُ بَاطِنَةِ الشِّرْيان endarteritis
اِلْتِهابُ البَرْبَخ epididymitis
التهابُ البربخِ والخصية epididymo-orchitis
التهابُ البروستاتة prostatitis
التهابُ البروستاتة والمثانة prostatocystitis
التهابُ البصلة bulbitis
التهابُ بصلةِ الشَّعرة trichitis
اِلْتِهابُ البِطانَة endotheliitis
اِلْتِهابُ بِطانَةِ الأَوعِيَة endothelioangiitis
اِلْتِهابُ بِطانَةِ الرَّحِم endometritis
التهابُ بطانةِ الشِّريان endarteritis
التهابُ بطانةِ الشِّريانِ الخثاريّ thrombo-endarteritis
اِلْتِهابُ البِطانَةِ العَصَبِيَّة ependymitis
اِلْتِهابُ بِطانَةِ العَظْم endostitis
اِلْتِهابُ بِطانَةِ الوِعاءِ اللِّمْفِيّ endolymphangitis
اِلْتِهابُ بِطانَةِ وَعَضَلَةِ الرَّحِم endomyometritis
التهابُ البطين ventriculitis
التهابُ البظر clitoriditis, clitoritis
اِلْتِهابُ البُلْعوم pharyngitis
التهابُ البلعومِ والحنجرة laryngopharyngitis, pharyngolaryngitis
التهابُ البلعومِ والغدّانيّات adenopharyngitis
التهابُ البلعومِ واللَّوزة pharyngotonsillitis
اِلْتِهابُ البَنْكرِياس pancreatitis
اِلْتِهابُ البُوْق salpingitis
التهابُ البوقِ القيحيّ pyosalpingitis
التهابُ البوقِ والمبيض salpingo-oophoritis
التهابُ البويق paroophoritis
التهابُ بيضاءِ الدِّماغ leukoencephalitis
اِلْتِهابُ التَّامور pericarditis
اِلْتِهابُ التِّيه labyrinthitis
اِلْتِهابُ الثَّدْي mastitis
اِلْتِهابُ الجافِيَة duritis, pachymeningitis
التهابُ الجافيةِ والحنون pachyleptomeningitis
اِلْتِهابُ الجَذْر radiculitis

Arabic	English
إغماء	faint, fainting, syncope
أغماد	vaginae
أَغْمَش	amblyope
إغْناء	enrichment, fortification
افتتاحُ الحدقة	corepraxy
افْتِتان	fascination
اِفْتِراضِيّ	virtual
افتراق	divarication
افتراقٌ بالمفصل	distraction
افْتِكار	ideation
افتهام	cerebration
أَفْحَج	varus
إفْراز	secretion
إفْرازٌ عَصَبِيّ	neurosecretion
إفرازات	secreta
إفرازيّ	secretory
افراطُ التَّوتُّر	hypertonicity
إفْراغ	excretion
إفراغٌ بالمُسهلات	purge
إفراغيّ	exretory
إفْرَنْجِيّ (صفة)	luetic (= syphilitic), syphilis, lues
الإفرنجيّ (اسم)	syphilis, lues
الإِفْرَنْجِيُّ العَصَبِيّ	neurosyphilis
الإفرنجيُّ الوراثيّ	heredosyphilis
إفسنت	absinthe
أُفْصُوص	lobulette
أُفطورَة	mycelium [pl. mycelia]
أفطوريّ	mycelian
أفعى	viper
أفقم	prognathous
أُفُقِيّ	horizontalis TA
إفْلات	escape
إفْلاتِيَّة (تَهَرُّب من الحقائق في الطب النفسي)	escapism
أَفَن	moronism, moronity, morosis
أفيون	opium
أفيونيّ	opiate, thebaic
إقامَة	residency
اقْتِباس	quotation
اقتراح	suggestion
اقْتِران	conjugation, zygosis
اقترانيّ	conjugal
اقترانيّ (سابقة)	zygo-
اقْتِصاد	economy
الاقْتِصادِيَّات	economics
اِقْتِطَاع	ablation, apocope
اِقْتِطَاعُ الأَمْعاء	enterectomy
اِقْتِطَاعٌ ذاتِيّ	autotomy
اقتطاعُ القزحيّة	iritoectomy
اقتطاعُ الوتر	tenonectomy
اقْتِفاء	tracing
إقحام	interposition
إقْرار	admission, admitting, stabilization
أَقْرَباذين	pharmacopeia, dispensatory
أُقْسومَة	merozoite, merzoite
الأقصورة	oxyuris
إقعاء	squatting
أقعس	lordotic
إقْفار	ischemia
إقفارٌ عضليّ	myoschemia
إقْفارِيّ	ischemic
إقْلاعُ الحُمَّى	defervescence
أقلمة	acclimatization
إقْناء	cannulation, cannulization
إقناع	persuation
أُقْتَة	crater
أقياد	vincula TA
أكّال	corrosive
اكتساب	acquisition
اكْتِشَاف	detection
اكْتِناف	involvement
اكْتِئاب	depression
إكْثيمَة	ecthyma
أُكْرِيَّة	coccidium [pl. coccidia]
إكزيماويّ	eczematoid
إكْزيمَة	eczema
إكزيميّ	eczematous
أَكْسَجَة	oxygenation
أُكسجينيّ	oxygenic
أَكْسَدَة	oxidization, oxidation
أُكسيد	oxide
إكْسير [ج: أكاسير]	elixir
إكْشاف (انقلاب للخارج)	extraversion, extrophia, exstrophy
أكل	ingestion
أكلُ البراز	coprophagia, coprophagy
أكلُ التُّراب	geophagy
أكلُ الشَّعر	trichophagy
أكلُ الطِّين	chthonophagia
أَكْلُ المَثيل	cannibalism
أكْلة	meal
أكليّ	prandial
إكْليل	corona TA [pl. coronae, coronas]
إكليلٌ وعائيّ	vasocorona
إكليلانيّ	coronoid, coronalis TA
إكْلِيلِيّ	coronalis TA, coronary
إكلينيكيّ	clinical
إكْمَال	finishing
إكْنان	indwelling
أُكَيمَة	colliculus TA [pl. colliculi]
أُكَيْمَةٌ منويّة	verumontanum
الاحَة (إزالة السلئلة من الورم بفتلها منه)	ebranlement
إلبان	lactation
ألبومين	albumin, ovalbumin, egg albumin
ألبومينُ البيض	ovalbumin
ألبومينُ اللَّبن	lactalbumin
ألبومينُ المصل	seralbumin

اعتلالٌ الشبكيَّةِ والمشيميَّة chorioretinopathy
اعتلالٌ شريانيّ arteriopathy
اعتلالٌ شعريّ trichopathy
اعْتِلالٌ الشَّغاف endocardiopathy
اعْتِلالٌ شَغافِ وَعَضَلَةِ القَلْب endomyocardiopathy
اعْتِلالٌ شَمْسِيّ heliopathy
اعتلالٌ صدريّ thoracopathy
اعتلالٌ الصُّفَيحات thrombocytopathy
اعتلالٌ الصَّنوبريَّة pinealopathy
اعتلالٌ ضوئيّ photopathy
اعتلالٌ العروقِ الدِّقاق microangiopathy
اعتلالٌ عصبيّ neuropathy
اعتلالٌ عصبيٌّ جذريّ radiculoneuropathy
اعْتِلالٌ عَضَلَةِ القَلْب cardiomyopathy
اعْتِلالٌ عَضَلِيّ myopathia, myopathy
اعتلالٌ عظميّ osteopathia, osteopathology, osteopathy
اعتلالٌ عقديٌّ لمفيّ lymphadenopathy
اعتلالٌ غاميّ gammopathy
اعْتِلالٌ غُضْروفِيّ chondropathy
اعتلالٌ غلوبلينيّ gammopathy
اعتلالٌ فقاريّ spondylopathy
اعتلالٌ قحفيّ craniopathy
اعتلالٌ قرصيّ discopathy
اعتلالٌ القزحيَّة iridopathy
اعتلالٌ قصبيّ bronchopathy
اعتلالٌ قلبيّ cardiopathy
اعْتِلالٌ القَولون colopathy
اعْتِلالٌ الكُرَيَّاتِ الحُمْر erythropathy
اعتلالٌ كلاميّ logopathy

اعتلالٌ كلويّ nephropathy
اعْتِلالٌ الكُلْيَة nephropathy
اعتلالٌ لمفيّ lymphopathy
اعتلالٌ لوزيّ tonsillopathy
اعتلالٌ مبيضيّ ovariopathy, oophoropathy
اعتلالٌ المشيميَّة choridopathy
اعتلالٌ المَصاوِت phonopathy
اعتلالٌ معديٌّ معويّ gastroenteropathy
اعْتِلالٌ مِعَوِيّ enteropathy
اعتلالٌ مفصليّ arthropathy
اعتلالٌ مفصليٌّ عصبيُّ المنشأ neuroarthropathy
اعتلالٌ مفصليٌّ عظميّ osteoarthropathy
اعتلالٌ منويّ spermatopathy
اعتلالٌ المهبل vaginopathy
اعْتِلالٌ النُّخاعِ والجُذُوْر myeloradiculopathy
اعتلالٌ نخاعيّ myelopathy
اعتلالٌ نفسيّ psychopathy
اعتلالٌ النَّوم somnipathy
اعتلالٌ هيموغلوبينيّ hemoglobinopathy
اعتلالٌ وعائيّ angiopathy
اعتلالٌ وعائيٌّ عصبيّ vasoneuropathy
اعْتِماد accreditation, dependence, dependency
اعْتِيَاد habituation
اعْتِيادِيّ conventional
اعْتِيان sampling
إعْداء infectiousness, infectivity
إعْدائِيَّة contagiositym, infectiosity
أعراف cristae TA
أعرج lame
أعسر left-handed, sinistral

أعصابيّ neural, neurotic
أعضاء organa TA
الأَعْضاءُ التَّناسُلِيَّة genitalia, genitals
الأَعْضاءُ التَّناسُلِيَّةُ الظاهِرَة edea, the external genitalia
إعطاء administration, donation
إعْطاءُ الدَّواء exhibition
أعظم maximal, maximum
أعظميّ maximal
أَعْفَك ambilevous, ambisinister, ambisinistrous
إعْلاق hirudinization (= leeching)
إعلام information
أعمدة columnae
أعمىٰ blind
أَعْمَى الأَحْمَر anerythroblepsia
أَعْمَى الأَخْضَرِ والأَحْمَر deutan
أَعْمَى الأَزْرَق acyanobleptic, tritanopic
أَعْمَى الأَلْوان achromat, achromatic, achromatous, achromic
أعنش polydactylous, sexdigitate
اعوجاجُ المفصل arthrogryposis
الأَعْوَر caecum TA, caecus, cecum, typhlon
أَعْوَرِيّ cecal
أَعْوَرِيّ (سابقة) typhlo-
إعياء prostration
أَغار agar
إغارة invasion
أُغْبورَة microconidium [pl. microconidia]
اغتذاء nutrition
اغتذائيّ (سابقة) tropho-
اغتراس transplantation
إغتراسٌ ذاتيّ autotransplantation
اغتصاب rape
أغذيةٌ محفوظة conserve

الأَصْغَرِيّات	minima [sing.minimum]
أَصْفَر	xanthic, xanthous
أصفر (سابقة)	xantho-
اِصفرار	xanthochromia
اِصفرارُ الجلد	xanthochroia, xanthoderma, xanthodermia
اِصفرارُ الدَّم	xanthemia
أصفريّ	luteal
أَصل	origin
إصلاحُ التّشوُّه	redressement
الأَصْلَم	Xenopsylla
أُصْلوبَة	sclerotium [pl. sclerotia]
أَصْلِيّ	autochthonous, communis TA
أَصَمّ	deaf, dull
أَصَمِّيَّة	dullness
أُصْنوفَة	taxon
أصيص	bed pan
إضاءَة	illumination
إضافِيّ	accessorius, accessory, adjunct, adjunctive, adjuvant, supplemental
إضافيّ (سابقة)	extra-
إضبارة	file
أَضْبَط	ambidexter, ambidextrous
إِضْجاعُ العَدَسَة	couching
إِضْرارُ العَينِ الذّاتِيّ	oedipism
اضْطِراب	disorder, disturbance
اضْطِرابُ المزاج	parathymia
اضْطِرابُ النَّظم	arrhythmia, dysrhythmia
اِضْطِهاد	persecution
إضفاء	projection
إِضْفاءُ المِثالِيَّة	idealization
أضلاع	costae TA
اضْمِحْلالُ الهَيولَى الثّانَوِيَّة	deutoplasmolysis
إطار	frame
أطبّاءُ استشاريّون	consulting staff
أطبّاءُ المستشفى	medical staff
أطبّاءُ معالجون	attending staff
أطبّاءُ مقيمون	house staff
إِطْباق	occlusion
إِطْباقِيّ	occlusal, occlusive
إطباقيٌّ إنسيّ	mesioclusion
إطباقيٌّ شدقيّ	buccoclusion
إطباقيٌّ عنقيّ	occlusocervical
اطّراح	elimination
أطراف	membra TA
إِطْراق	blepharoptosis, lid ptosis
إطراقيّ	ptotic
إِطْعام	feeding
إطعامٌ خادع	sham-feeding
اطمئنان	ataraxia
اطمئنانيّ	ataractic
الأَطْوَل	longissimus TA
أطياف	spectra
إظهار	visualization
أُظَيْفير	ungiuculus
إعادة	restitution
إعادةُ الانقلاب	reinversion
إعادةُ البنيان	reconstitution
إعادةُ التّسريب	reinfusion
إعادةُ التّضميد	redressement
إعادةُ التّعصيب	reinnervation
إعادةُ التّكلُّس	recalcification
إعادةُ التّلقيح	reinoculation, revaccination
إعادةُ التّمعدُن	remineralization
إعادةُ الغرز	reattachement
إعاضةُ السّوائل	fluid replacement
إعاقة	handicap
اعْتِداء	assault
اعتراض	interference
اعتظام الوتر	tenostosis
اعْتِلاج	entropy
اعتلال (لاحقة)	pathy
اعتلالٌ أذنيّ	otopathy
اعتلالُ الأطراف	acropathy
اعتلالُ الأظفار	onychopathy
اعْتِلالُ الأَعْصاب	neuropathy
اعْتِلالُ الأَوعِيَةِ الدَّقيقَة	microangiopathy
اعْتِلالُ بَاطِنَةِ الشِّرْيان	endarteropathy
اعْتِلالُ البِطانَةِ العَصَبِيَّة	ependymopathy
اعتلالٌ بوليّ	uropathy
اعتلالُ التّخثُّر	thrombopathy
اعتلالٌ توتيّ	thymopathy
اعْتِلالٌ ثانَوِيّ	deuteropathy
اعتلالُ الجذور العصبيّة	radiculopathy
اعْتِلالُ الجِلْد	dermatopathy
اعتلالٌ جنسيّ	sexopathy
اعتلالٌ جنينيّ	embryopathy
اعتلالٌ خثريّ	coagulopathy
اعتلالٌ خصويّ	testopathy
اعتلالٌ خضابيّ	hemoglobinopathy
اعتلالٌ درقيّ	thyropathy
اعْتِلالٌ دِماغِيّ	encephalopathia, encephalopathy
اعْتِلالٌ دِماغِيٌّ نُخاعِيّ	encephalomyelopathy
اعْتِلالٌ دَمَوِيّ	blood dyscrasia, hemopathy
اعْتِلالُ دَوَاعِمِ السِّنّ	parodontopathy
اعْتِلالٌ رَحِمِيّ	hysteropathy
اعتلالٌ سمّيّ	toxicopathy
اعتلالُ سنجابيّةِ الدّماغ	polioencephalopathy
اعتلالٌ سنّيّ	odontopathy
اعتلالٌ سيسائيّ	rachiopathy
اعتلالُ الشّبكيّة	retinopathy

اسْتِئْصالُ النَّكَفيَّة parotidectomy
اسْتِئْصالُ الوَرَمِ العَضَلِيّ اللِّيفي fibromyomectomy
اسْتِئْصالُ الورمِ الليفيّ fibroidectomy, fibromectomy
اسْتِئْصالُ الوريد venectomy
اسْتِئْصالُ الوشيظ sequestrectomy
اسْتِئْصالٌ وعائيّ angiectomy
استئمام mothering
اسْتِئْناث feminism, feminization
استيزاء collimation
إستيفاءٌ داخليّ interpolation
اسْتيلاد breeding
إسْجاء embedding
أُسْرَة household, family
أَسِس basophilic
أَسِسَة basophil
أُسْطُوانَة cast, cylinder
أُسطوانيّ cylindrical
الأُسطوانيّات Strongyloidea
الأُسطوانيَّة Strongyloides
الأُسطوانيَّةُ الشَّعريَّة Trichostrongylus
الأُسْطُوِنيَّة Strongylus [pl. strongyli]
إسْعاف aid
إسعافٌ أَوَّليّ first aid
إسفنج sponge
إسْفَنْجَة cancellus TA [pl. cancelli]
إسفنجيّ cancellous
إسفنجيُّ الشَّكل spongiform, spongioid
إسْفين wedge, cuneus TA
إسْفينيّ cuneate, cuneiform
إسفينيٌّ زورقيّ cuneonavicular, cuneoscaphoid
إسفينيٌّ نرديّ cuneocuboid
إسقاط projection
الإسْك ischium TA [pl. ischia]
أسكاريس ascaris

إسْكافٌ طِبِّيّ pedorthist
إسكيّ sciatic, ischiatic
إسكيٌّ (سابقة) ischio-
إسكيٌّ شرجيّ ichioanal
إسكيٌّ عانيّ ichiopubic
إسكيٌّ عجزيّ ichiosacral
إسكيٌّ عصعصيّ ischiococcygeal
إسكيٌّ مستقيميّ ischiorectal
إسْلاك wiring
أُسْلوب approach
اسْمٌ تِجارِيّ brand name
الأسماءُ التَّشريحيَّة Nomina Anatomica, NA
أسمر brown
إسْمَنْت cement
أُسْمول osmole
أُسْمُولاليّ osmolal
أُسْمُولاليَّة osmolality
أُسْمُوليّ osmolar
أُسموليَّة osmolarity
أسناخ alveoli
أسنان teeth
إسْهال diarrhea
إسهالٌ دهنيّ stearrhea, steatorrhea
إسهالٌ نشويّ amylorrhea
إسهاليّ diarrheal
الأسهر ductus (vas) deferens TA
أسهريّ (سابقة) vaso
إسْواء normalization
أسود nigra, black
أسود (سابقة) melano-
أسوسة basicity
إسويّ (سابقة) iso-
إسويّ التَّوتُّر isotonic
أسيتون acetone
أسيتونميَّة acetonemia
إشباب rejuvenescence
إشباع saturation

إشْباق erotization, erotogenesis
إشْباقِيَّة erogeneity
الإِشْتاء hibernation
اشْتِداد accentuation, paroxysm
اشتراب sorption
اشتمال inclusion
اشْتِهاءُ الجِنْسِ المُغايِر heterosexuality
إشراب impregnation
إشْراف observation
أَشْرَة cercus [pl. cerci]
الإشريكيَّة Escherichia
أشعار pili, hairs
إشْعاع radiation
إشعاعيّ (سابقة) radio-
الإِشْعاعِيَّة radioactivity
أشِعَّة rays
الأَشْعَر hyponychium TA
أشفار labia
الأَشقاء sibship
أشَلّ paralytic
أُشْنَة moss
إشْهاد certification
إصابَة casualty, injury
إصابةُ عمل occupational accident
إصْبَع dactyl, dactylus, digit, digitus [pl. digiti], finger
إصْحَاح restoration, sanitation
إصْدار emission
إصْدارِيَّة emissivity
إصطرابيّ stroboscopic
الاصْطِفَائِيَّة (مدرسة طبية قديمة) eclecticism
اصطناع synthesis
اصْطِناعِيّ artificial
أصعر torticollar
أَصْغَر minimal, minimum
أَصْغَرِيّ minimal, minimum

اسْتِئْصالُ الزَّليل villusectomy
اسْتِئْصالُ السُّرَّة umbilectomy
اسْتِئْصالُ السِّفاق aponeurectomy
اسْتِئْصالُ السُّلامى phalangectomy
اسْتِئْصالُ السِّلعة strumectomy
اسْتِئْصالُ السَّليلة polypectomy
اسْتِئْصالُ السِّنّ odontectomy
اسْتِئْصالُ السِّينيّ sigmoidectomy
اسْتِئْصالُ السِّينيّ والمستقيم proctosigmoidectomy
الاسْتِئْصالُ الشَّامِلُ للرَّحِم panhysterectomy
اسْتِئْصالُ الصّافن saphenectomy
اسْتِئْصالُ الصّائم jejunectomy
اسْتِئْصالُ الصّفيحةِ الفقريّة laminectomy
اسْتِئْصالُ الصُّلبة sclerectomy
اسْتِئْصالُ الصِّمَّة embolectomy
اسْتِئْصالُ الصَّنوبريَّة pinealectomy
اسْتِئْصالُ الطَّبلة tympanectomy
اسْتِئْصالُ الطِّحال lienectomy
اسْتِئْصالُ الطِّرجهاليّ arytenoidectomy
اسْتِئْصالُ الظُّفُر onychectomy
اسْتِئْصالُ العدسة lentectomy
اسْتِئْصالُ العَصَب neurectomy
اسْتِئْصالُ العَظْم ostectomy
اسْتِئْصالُ العظمِ الرُّسغيّ carpectomy
اسْتِئْصالُ العُظيمة ossiculectomy
اسْتِئْصالُ العقدة ganglionectomy
اسْتِئْصالُ عقدةِ غاسر gasserectomy
اسْتِئْصالُ العقدةِ اللِّمفيَّة lymphadenectomy
اسْتِئْصالُ العقدة النَّجميَّة stellectomy
اسْتِئْصالُ العين ophthalmectomy
اسْتِئْصالُ الغار antrectomy
اسْتِئْصالُ الغارِ والاثناعشريّ antroduodenectomy

اسْتِئْصالُ الغُدَّةِ التَّناسُليَّة gonadectomy
اسْتِئْصالُ الغدَّةِ اللُّعابيَّة sialoadenectomy
اسْتِئْصالُ الغُدَدِ التَّناسُليَّة castration, gonadectomy
اسْتِئْصالُ الغشاءِ الزَّليليّ synovectomy
اسْتِئْصالُ غضروفِ الجفن tarsectomy
اسْتِئْصالُ غمدِ الخصية vaginectomy
اسْتِئْصالُ الفرج vulvectomy
اسْتِئْصالُ الفَصّ lobectomy
اسْتِئْصالُ الفقرة vertebrectomy
اسْتِئْصالُ القاع fundectomy
اسْتِئْصالُ القرص diskectomy
اسْتِئْصالُ القرينات turbinectomy
اسْتِئْصالُ القزحيَّةِ والهدابيّ iridocyclectomy
اسْتِئْصالُ القَضيب phallectomy
اسْتِئْصالُ القعب astragalectomy
اسْتِئْصالُ القمَّة apicectomy
اسْتِئْصالُ القِمْع infundibulectomy
اسْتِئْصالُ القيلةِ النُّطفيَّة spermatocelectomy
اسْتِئْصالُ الكَأس calicectomy, caliectomy
اسْتِئْصالُ الكَبِد hepatectomy
اسْتِئْصالُ الكظر suprarenalectomy
اسْتِئْصالُ الكلوة، اسْتِئْصالُ الكُلْيَة nephrectomy
اسْتِئْصالُ الكيسة cystectomy
اسْتِئْصالُ الكيسةِ المبيضيَّة oophorocystectomy
اسْتِئْصالُ اللِّثة gingivectomy, ulectomy
اسْتِئْصالُ اللِّحاظ canthectomy
اسْتِئْصالُ اللِّفافَة fasciectomy

اسْتِئْصالُ اللَّفائفيّ ileectomy
اسْتِئْصالُ اللُّقمَة condylectomy
اسْتِئْصالُ اللَّهاة uvulectomy
اسْتِئْصالُ اللَّوزَتين tonsillectomy
اسْتِئْصالُ اللَّوزَتَينِ والغُدَّانيَّات tonsilloadenoidectomy
اسْتِئْصالُ المبيض oophorectomy, ovariectomy
اسْتِئْصالُ المبيضِ والبوق oophorosalpingectomy, ovariosalpingectomy
اسْتِئْصالُ المتصلِّب من الأذن otosclerectomy, otoscleronectomy
اسْتِئْصَالُ المَدْمَع dacryocystectomy
اسْتِئْصالُ المَرارَة cholecystectomy
اسْتِئْصالُ المُشاشَة epiphysectomy
اسْتِئْصالُ المشيميّة choroidectomy
اسْتِئْصالُ المطرقة sphyrectomy
اسْتِئْصالُ المَعِدَة gastrectomy
اسْتِئْصالُ المَعِدَةِ والاثْناعَشَريّ gastroduodenectomy
اسْتِئْصالُ المفصل arthrectomy
اسْتِئْصالُ المهبل vaginectomy
اسْتِئْصالُ الموق canthectomy
اسْتِئْصالُ النّاتئِ المستعرض transversectomy
اسْتِئْصالُ النّاسور fistulectomy, syringectomy
اسْتِئْصالُ النُّخامى hypophysectomy, pituitectomy, hypophysiectomy
اسْتِئْصالُ النُّخاميَّة hypophysectomy, hypophysiectomy
اسْتِئْصالُ النَّدبة cicatrectomy, uletomy, ulectomy
اسْتِئْصالُ نصفِ الجسد hemicorporectomy
اسْتِئْصالُ نصفِ القولون hemicolectomy

استقلال autonomy
اسْتِقْناء canaliculization, canalization
اسكفاف cuffing
اسْتِلْفَات ascertainment
اسْتِلْقاء decubitus, recumbency
اسْتِلْقائِيّ clinostatic, decubital, hypostatic
اسْتِماتَة apoptosis
استماع audition
اسْتِمْرار continuity
اسْتِمْناء masturbation, onanism
اسْتِمْناع immunogenicity
استنبات cultivation
استنباتِيّ cultural
استنت stent
اسْتِنْزاف exsanguination
إسْتِنْسَاخ cloning
اسْتِنْشاء reconstitution
اسْتِنْشاق inhalation
استنفار mobilization
استنفارُ الشَّحم adipokinesis
اسْتِنْفاق canaliculization, canalization
اسْتِنْقاء culling
اسْتِنْقاض disorganization
استهلاك consumption
استهلال الوليد vagitus
اسْتِوائِيّ equatorial
استبار transduction
اسْتِئْصال abscission, ectomy, eradication, excision, exsection
اسْتِئْصال (لاحقة) -ectomy
اسْتِئْصالُ الاثْناعَشَرِيّ duodenectomy
اسْتِئْصالُ الأَحْشاء evisceration
اسْتِئْصالُ الأَخمعيَّة scalenectomy
اسْتِئْصالُ الأذن otectomy
اسْتِئْصالُ الأَسهر vasectomy, vasoresection
اسْتِئْصالُ الأَعور cecectomy, typhlectomy
اسْتِئْصالُ أُمِّ الدَّم aneuresmectomy
اسْتِئْصالُ الباسور hemorrhoidectomy
اسْتِئْصالُ بَاطِنَةِ الشِّرْيان endarterectomy
اسْتِئْصالُ البربخ epididymectomy
اسْتِئْصالُ البربخِ والأَسهر epididymodeferentectomy
اسْتِئْصالُ البرُوسْتاتَة prostatectomy
اسْتِئْصالُ بطانةِ الرَّحم endometrectomy
اسْتِئْصالُ بطانةِ الشِّريان endarterectomy
اسْتِئْصالُ بطنِيٌّ للرَّحم abdominohysterectomy
اسْتِئْصالُ البظر clitoridectomy
اسْتِئْصالُ البنكرياس pancreatectomy, pancreectomy
اسْتِئْصالُ بوّابِ المعدة gastropylorectomy
اسْتِئْصالُ البوق salpingectomy
اسْتِئْصالُ البوقِ والمبيض salpingo-oophorectomy, salpingo-ovariectomy
اسْتِئْصالٌ تامّ enucleation
اسْتِئْصالُ التَّامور pericardectomy
اسْتِئْصالُ التَّرْقُوَة claviculectomy
اسْتِئْصالُ التَّضَيُّق coarctotomy
اسْتِئْصالُ التُّوتة thymectomy, thymusectomy
اسْتِئْصالُ التِّيه labyrinthectomy
اسْتِئْصالُ الثَّدي mastectomy, mammectomy
اسْتِئْصالُ الجذر radiculectomy
اسْتِئْصالُ جذرِ السِّنّ radiectomy
اسْتِئْصالُ الجراب bursectomy
اسْتِئْصالُ الحالبِ والكلوة ureteronephrectomy
اسْتِئْصالُ الحبلِ الصَّوتيّ chordectomy
اسْتِئْصالُ الحلمة papillectomy
اسْتِئْصالُ الحُلَيمَة papillectomy
اسْتِئْصالُ الحنجرة laryngectomy
اسْتِئْصالُ الحويصلةِ المنويَّة vesiculectomy
اسْتِئْصالُ الخثرة thrombectomy
اسْتِئْصالُ الخثرةِ وبطانةِ الشِّريان thromboendarterectomy
اسْتِئْصالُ الخُصْيَة testectomy, orchidectomy, orchiectomy
اسْتِئْصالُ الخُصْيَةِ والبربخ orchido epididymectomy
اسْتِئْصالُ الدَّرقيَّة thyroidectomy
اسْتِئْصالُ الدَّرقيَّةِ والدُّريقات thyroparathyroidectomy
اسْتِئْصالُ الدُّريقات parathyroidectomy
اسْتِئْصالُ الدَّوالي varicotomy
اسْتِئْصالُ الرَّتج diverticulectomy
اسْتِئْصالُ الرَّحم hysterectomy
اسْتِئْصالُ الرَّحمِ الشَّاملُ panhysterectomy
اسْتِئْصالُ الرَّحمِ والمبيضين oophorohysterectomy, ovariohysterectomy
اسْتِئْصالُ الرَّضفة patellectomy
اسْتِئْصالُ الرِّكاب stapedectomy
اسْتِئْصالُ الرِّئة pneumectomy, pneumonectomy
اسْتِئْصالُ الزَّائدة appendectomy, appendicectomy
اسْتِئْصالُ الزُّجاجيَّة vitrectomy

أساس	base
أساسة	basophilism, basophilia
أساسيّ	basic, basal, basilar, fundamental, essential
أساسيّ (سابقة)	basi(o)-
أساورُ ناجوت	Nageotte's bracelets
أسبابيّ	etiologic(al)
أسبِسْت	asbestos
إستارة	vallum unguis TA
استباق	anticipation
اسْتِباقِيّ	prospective
اسْتِبْدال	replacement, substitution
اسْتِبْعاد	exclusion
اسْتِبْناء	reconstruction
استبهام	asemia
اسْتِبْيان	questionnaire
الاسْتِتْباب	homeostasis
اسْتِثارَة	excitation
اسْتِثارِيَّة	excitability
استثمار	investment
اسْتِثْنائِيّ	exclusive
استجابة	response
استجابةٌ مُفْرطة	overresponse
اسْتِجابِيَّةٌ مَناعِيَّة	immunoresponsiveness
استجدال	osteosynthesis
استجهار	microscopy
استجهارُ المهبل	colpomicrosopy
إسْتِحالَة	transformation, metamorphosis
اسْتِحْدَاث	neogenesis
اسْتِحْداثُ السُّكَّر	gluconeogenesis, glyconeogenesis, neoglycogenesis
اسْتِحْضاض	evocation
اسْتِحْلاب	emulsification
استحلابُ الأدهان	steatolysis
استحمام	bath
اسْتِخْراج	extracting, extraction
اسْتِخْراجُ الحصاة	lithotomy
استخراجُ حصاةِ البروستاتة	prostatolithotomy
استخراجُ حصاةِ الحالب	ureterolithotomy
استخراجُ حصاةِ الحُوَيضة	pyelolithotomy
استخراجُ حصاةِ الكلوة	nephrolithotomy
استخراجُ الحصاةِ اللُّعابيَّة	sialolithotomy
استخراجُ حصاةِ المثانة (أو المرارة)	chystolithectomy
استخراجٌ قَرّيّ	cryoextraction
استخلاب	chelation
اسْتِخْلاص	abstraction, extraction, avulsion
استدماج	introjection
استذابة	lysogenesis, lysogeny
استذابيَّة	lysogenecity
أَسْتَرَة	esterification
استرجال	virilism
استرداد	restoration
اسْتِرْطاب	hydrophilia, hydrophilism
استرواحُ التَّأمور	pneumopericardium
استرواحُ الصَّدر	pneumothorax
استرواحُ الصَّدرِ الانصبابيّ	pneumohydrothorax
استرواحُ الصَّدرِ القيحيّ	pneumopyothorax
استرواحُ الصَّدرِ المُدَمّى	pneumohemothorax
استرواحُ الصَّدرِ المَصليّ	pneumoserothorax
استرواحُ الصِّفاق	pneumoperitoneum
استرواحُ الصِّفاقِ القيحيّ	pyopneumoperitoneum
اسرواحُ المنصف	pneumomediastinum
استروجين	estrogen
اسْتِسْقاء	ascites, dropsy, hydrops
اسْتِسْقاءٌ عامّ	anasarca
اسْتِسْلاب	passivism
استشارة	consultation
اسْتِشارِيّ	consultative
اسْتِشْراب	chromatography
استشرابيّ	chromatographic
استشفاء	hospitalization
إسْتِصْحاح	hygienization, sanitization
إسْتِصْلاح	reclamation
اسْتِضْداد	antigenicity
استطباب	indication
اسْتِعاجَة (تحول العظم إلى عاج)	eburnation
اسْتِعادِيّ	retrospective
اسْتِعاضَةٌ مِثْلِيَّة	homoplasty
إسْتِعْداد	disposition, preparedness, susceptibility
اسْتِعْدال	neutralization
اسْتِعْراء	exhibitionism
استعراف	cognition
اسْتِعْزاز	enhancement
اسْتِعْصام	insusceptibility
إسْتِعْمار	colonization
استعمالُ الأدوات	instrumentation
استِفْراد	isolation
اسْتِقْصاء	exploration, investigation
استقصائيّ	exploratory
اسْتِقْطاب	polarization
اسْتِقْلاب	metabolism
اسْتِقْلابِيّ	metabolic

Arabic	English
إرشاد	direction, education
إرضاء	gratification
إرْضاع	nursing, lactation
أرغوت	ergot
أرغوتيَّة	ergotism
أرق	insomnia
إرْقاء	hemostasia, hemostasis
إرْقاءٌ إبْرِيّ	acuclosure, acupression, acupressure
أرقيّ	insomnic
أروم	blastocytoma, blastoma
إرْواء	irrigation
أرْوَح	valgus
أروماتيّ	aromatic
أرومة (لاحقة)	-blast
أرومةُ الإسفنجيَّة	spongioblast
أرومةٌ بدائيَّة	archiblast
أرومةُ البكيلة	poikiloblast
أرومةُ البلعميَّة	phagocytoblast
أرومةٌ بوغيَّة	sporoblast, zygotomere
أرومةُ البيضاءِ الكبريَّة	macroleukoblast
أرومةٌ تَناسُليَّة	gonoblast
أرومةٌ حديديَّة	sideroblast
أرومَةُ الحَمْراء	erythroblast, erythrocytoblast
أرومةُ الحَمْراءِ السَّويَّة	normoblast
أرومةُ الحمراءِ الكبريَّة	macro-erythroblast
أرومةُ الخليَّةِ السِّنيَّة	odontoblast
أرومةٌ دبقيَّة	glioblast
أرومَةٌ ذَكَريَّة	masculonucleus (= arrhenoblast)
أرومةٌ زليليَّة	synovioblast
أرومةُ السِّنّ	fibrilloblast, odontoblast
أرومةُ السَّويَّةِ الكبريَّة	macronormoblast
أرومةُ الشَّحميَّة	lipoblast
أرومةُ الصِّبغيَّة	chromatoblast
أرومةٌ صغريَّة	microblast
أرومةٌ ضخمة	megaloblast
أرومَةٌ عَصَبِيَّة	neuroblast
أرومةُ العضليَّة	myoblast, sarcoblast
أرومةٌ غاذيَّة	trophoblast, trophoderm
الأرومَةُ الغاذِيَةُ الخَلَويَّة	cytotrophoblast
أرومَةٌ غُدِّيَّة	adenoblast
أرومةٌ غضروفيَّة	chondroblast
أرومةٌ كبريَّة	macroblast
أرومةُ الكريّات	hemocytoblast
أرومةٌ كيسيَّة	cystoblast
أرومَةُ اللِّمْفاويَّة	lymphoblast, lymphocytoblast
أرومةٌ ليفيَّة	fibroblast
أرومةُ المتوسِّطة	mesoblast
أرومةُ المصوَّريَّة	plasmablast
أرومَةٌ مِلاطِيَّة	cementoblast
أرومةُ الملانيَّة	melanoblast
أرومةٌ منسجة	histoblast
أرومةُ الميناء، أرومَةٌ مِينَائِيَّة	enameloblast, ameloblast, adamantoblast
أرومةٌ نَجميَّة	astroblast, astrocytoblast
أرومةُ النُّطفة	androcyte, spermatoblast, spermatid, spermoblast, spermid
أرومةُ النِّقويَّة	myeloblast
أرومةٌ نقويَّةٌ كبريَّة	macromyeloblast
أرومةُ النَّوَّاء	megacaryoblast
الأرومةُ الودِّيَّة	sympathoblast
أَرومَةٌ وِعائيَّة	angioblast, angioderm
أروميّ (سابقة)	blasto-
أروميٌّ بدائيّ	archiblastic
أرياح	flatus
أرياحُ القولون	aerocolon
أرياحُ المعدة	aerogastria
أرياحُ المهبل	aerocolpos
أُريمة	blastosphere, blastula
أُريمةٌ مجوَّفة	coeloblastula
أُرَيْميّ (سابقة)	blasto-
إزالَةُ الاحْتِشَار	disinfestation
إزالَةُ الإشْباع	desaturation
إزالَةُ التَّحَسُّس	desensitization
إزالَةُ التَّلَوُّث	decontamination
إزالَةُ التَّوعِيَة	devascularization
إزالَةُ الرَّجَفان	defibrillation
إزالَةُ السُّمِّيَّة	detoxication, detoxification
إزالَةُ الفِبْرِين	defibrination
إزالَةُ الكِلْس	decalcification
إزالَةُ المُحْتَجَز	desequestration
إزالَةُ النِّيتروجين	denitrogenation
ازْدواجُ الحَدَقَة	diplocoria
ازْدِوَاجُ الرَّحِم	dimetria
ازْدِوَاجُ القَدَم	dipodia
ازدواجُ النُّخاع	diplomyelia
ازْدواجِيَّةُ الانْصِباغ	dichromophilism
ازدياد	augmentation
أزرق	blue
أزرق (سابقة)	cyano-, cyan-
ازْرِقاقُ اللِّسان	bluetongue
إزْفاء	translocation
إزْمان	chronicity
إزميل	chisel
إزوار	paraphrenia
أزْور	paranoiac
أُزَيْرة	pinguecula
أزيز	wheeze, wheezing
أُسّ	exponent
إسار	strap

إدرارُ الملح saluresis
إدْراك perception
إدْراكٌ بالرُّؤية visuognosis
إدْراكٌ تِلوِيّ afterperception
إدْراكٌ شعوريّ apperception
إدْراكُ الضَّوء photoreception
أُدْرَة hydrocele
أُدْرَةٌ دماغيَّة hydrocephalocele
أدرد edintulous
أَدريناليُّ الفِعْل adrenergic
أدرينالين adrenaline
أدرينالينُ الدَّم adrenalinemia
أَدْرينيّ adrenergic
إدّكار anamnesis
إدّكاريّ anamnestic
إدْل crick
إدْمان addiction
إدْمانُ الأفيون opiomania, opiumism
إدْمانُ السُّموم toxicomania
إدْمانُ الكوكائين cocainism
إدْمانُ المخدِّرات narcomania
إدْمانُ المورفين morphinomania
إدْمانُ الهيروين heroinomania, heroinism
أَدَمَة corium TA, dermis TA
أَدَمَةُ الأريمة blastoderm
أَدَميّ dermal, intradermal, intradermic
أَدْنَى minimal, minimum
أدويّ instrumental
أدوياتيّ pharmacologist
أدويةٌ حيويَّة biologicals
أديسُونيَّة addisonism
الأَديمُ الباطن endoblast, entoderm, endoderm
الأَديمُ الظَّاهِر [جنين] ectoderm
الأَديمُ العصبي neuroderm
الأَديمُ المتوسِّط mesoderm
إذْكار masculation, masculinization
الأُذُن auris TA, ear
أُذُنِيّ aural, auricular, auricularis TA, otic, otor
أُذُنِيّ (سابقة) oto-, ot-
أُذُنِيّ أنفيّ aurinasal
أُذُنِيّ بلعوميّ otopharyngeal
أُذُنِيُّ المنشأ otogenic, otogenous
أَذًى توليديّ birth injury
أذيَّةُ العصف blast injury
أُذَين atrium TA
أُذَينات atria
أُذَينَة auricle, auricula TA
أُذَينيّ atrial, auricular
أُذَينيٌّ بُطَينيّ atrioventricular, auriculoventricular
إرادة volition
إرادِيّ volitional, voluntary
أرامُ الحمر erythroblastosis
أربطة ligamenta TA
أربيّ inguinal
أربيٌّ بطنيّ inguino-abdominal
أربيٌّ فخذيّ inguinocrural
الأُرْبِيَّة groin, inguen TA
أرت dysarthric
إرتباط linkage
إرْتجاج concussion
إرْتجاجُ العصب neurapraxia
إرْتجاجٌ مخّيّ commotio
إرْتجاع (المعلومات) feedback
إرتخاء relaxation
إرتخاءُ الجفن belpharochalasis
إرتخاءُ الفُؤاد cardiochalasias
إرتخاءُ القدم drop foot
إرتخاءٌ وعائيّ vasorelaxation
إرتداد rebound
إرتسام projection
ارْتشاح infiltration
ارْتشاف resorption
اِرْتصَاف alignment, alinement
إرتضاء gratification
ارْتعاج (تَسمُّم حملي) eclampsia
إرتعاجيّ eclamptic
الارْتِعَاشُ الخافِق asterixis
ارْتِفاع elevation, height
اِرْتِفاق symphysis TA [pl. symphyses]
إرتفاقُ الأصابع dactylosymphysis, symphysodactylia, syndactyly, zygodactyly
إرتفاقات symphyses
إرتفاقيّ symphyseal
إرتكاض quickening
ارْتِكام accretion
إرتمام saprophytism
إرجاع reduction
أرجوان purple
أُرجوانٌ بصريّ visual purple, rhodopsin
أُرجوانيَّة purple
أَرَجيّ allergic
أَرَجِيَّة allergie, allergy
أَرَجيَّةٌ ذاتيَّة autoallergy
أَرَجيَّةٌ ضوئيَّة photoallergy
أَرَجيَّةُ النَّظير parallergy
أرحاء molar teeth
إرخاء relaxation
إرْذاذ atomization, nebulization
إرْساء anchorage, mounting
أرسنيق arsenic
أرسنيقيّ arsenical
الأرسنيك arsenum, arsenium
إرشاحُ مجاوراتِ العصب paraneural infiltration

إحْوِلالٌ إنْسِيّ esophoria
إحْوِلالٌ تحتانيّ hypophoria
إحْوِلالٌ تدويريّ cyclophoria
إحْوِلالٌ تدويريٌّ إنسيّ esocyclophoria
إحْوِلالٌ تدويريٌّ وحشيّ excyclophoria
إحْوِلالٌ فَوْقَانيّ hyperphoria
إحْوِلالٌ وحشيّ exophoria
إحْيَاء animation
أحياز spatia TA
أحيائيّ biologist
إخْتِبَار test
إختراق penetration
إختزاع biopsy
إختزال reduction
إخْتِصَاص specialization
إخْتِصَاصِيّ specialist
إخْتِصَاصِيُّ الأَقْدام podiatrist
إخْتِصَاصِيُّ الأَوْرَام oncologist
إخْتِصَاصِيُّ الباثولوجيا pathologist
إخْتِصَاصِيٌّ بالأحياءِ المجهريّة microbiologist
إخْتِصَاصِيٌّ بالجذام leprologist
إخْتِصَاصِيٌّ بالدَّمويّات hematologist
إخْتِصَاصِيٌّ بالسِّلّ phthisiologist
إخْتِصَاصِيٌّ بالسُّموم toxicologist
إخْتِصَاصِيٌّ بالفيروسَات virologist
إخْتِصَاصِيٌّ بالملاريا malariologist
إخْتِصَاصِيٌّ بالمناعة immunologist
إخْتِصَاصِيٌّ بالوراثة geneticist
إخْتِصَاصِيُّ البَصَرِيَّات opticist
إخْتِصَاصِيُّ التَّفاهُمِ بالفَم oralist
إخْتِصَاصِيُّ الجَنِين embryologist
إخْتِصَاصِيُّ الحَشَرات entomologist
إخْتِصَاصِيُّ حِفْظِ الصِّحَّة hygieist
إخْتِصَاصِيُّ الدَّمَوِيَّات hematologist
إخْتِصَاصِيُّ دَوَاعِمِ السِّنّ periodontist
إخْتِصَاصِيُّ زَرْعِ الأَسْنان implantodontist
إخْتِصَاصِيُّ السُّكَّرِيّ diabetologist
إخْتِصَاصِيُّ صِحَّةِ البِيْئَة hygienist
إخْتِصَاصِيُّ الطِّبِّ البَاطِنِي internist
إخْتِصَاصِيُّ طِبِّ الوِلْدان neonatologist
إخْتِصَاصِيُّ الطَّحالِب phycologist
إخْتِصَاصِيُّ الطُّفَيْلِيَّات parasitologist
إخْتِصَاصِيُّ عِلْمِ العِظام osteologist
إخْتِصَاصِيُّ عِلْمِ النَّفْس psychologist
إخْتِصَاصِيُّ العُيونِ الصِّناعِيَّة ocularist
إخْتِصَاصِيُّ الغُدَدِ الصُّمّ endocrinologist
إخْتِصَاصِيُّ الفيزياء physicist
إخْتِصَاصِيُّ الفيزيُولُوجْيا physiologist
إخْتِصَاصِيُّ المَقاويم orthotist
إخْتِصَاصِيُّ المِكْروبيولوجيا microbiologist
إخْتِصَاصِيُّ المَناعِيَّات immunologist
إخْتِصَاصِيُّ النَّبَاتاتِ الطِّبِّيَّة pharmacognosist
إخْتِصَاصِيُّ النُّظُمِ الغِذائِيَّة dietitian
اخْتِطار risk
اختفاءُ الخُصية cryptorchidism
إخْتِلاج convulsion
إخْتِلاجِيّ convulsive
إخْتِلاف variation
إخْتِلال impairment
إخْتِلالُ الصِّيغةِ الصِّبغِيَّة aneuploidy
إختمار fermentation, zymolysis
إختماريّ (سابقة) zymo-
إخْتِناق asphyxia, asphyxiation, suffocation
إخْتِناقِيّ asphyctic, asphyxial
اخْتِيارٌ عَشْوائِيّ randomization
اخْتِيارِيّ facultative
أُخْدود vallecula, furrow, groove
أُخْدودُ المُخَيخ vallis
أُخْدودِيّ vallecular
أَخْذُ العَيِّنَة sampling
إخْراج discharge, expulsion
إخْراجَة version
أخرس mute
أَخْرَم acromion TA
أَخْرَمِيٌّ ترقُوِيّ acromioclavicular
أَخْرَمِيٌّ صدريّ acromiothoracic
أَخْرَمِيٌّ عضُديّ acromiohumeral
أَخْرَمِيٌّ غُرابويّ acromiocoracoid
أَخْرَمِيٌّ كتفيّ acromioscapular
أخزل paretic
إخْصاب conception, fertilization, fecundation
أخضر green
إخفاق failure
أَخْلاقِيّ ethical
أَخْلاقِيَّات ethics
إخماج infectiousness, infectivity
أَخْمَص sole (= planta pedis TA), planta TA, vola
أَخْمَصُ القَدَم planta pedis TA
أَخْمَصِيّ plantar, plantaris TA, volar
أَخْمَعِيّ scalene
الأخمعيَّة (عضلة) scalenus
أَداءٌ صَدَوِيّ (تقليد حركات الغير) echopraxia, echopraxis
أداة instrument
أداةٌ مُساعِدَة appliance
إدارَة administration
إدارِيّ administrative, administrator
إدْخال admission, admitting
إدْخَالُ القُنَيَّة cannulation, cannulization
إدْرارُ البَوْل diuresis [pl. diureses], diuria

English	Arabic
license	إجازة
obligatory, obligate	إجْبارِيّ
mopping up	إجْتِثاث
merycism, rumination	إجْتِرار
excarnation	إجْتِلام (إزالَةُ الأَنْسِجَةِ الزَّائِدَة)
avoidance	إجْتِناب
procedures	إجْراءات
bursae	أَجْرِبَة
partes TA	أجزاء
corpora	أجسام
anaphrodisia	إجْفار
palpebrae TA	أجفان
term	أَجَل
genera	أجناس
xenogeneic, xenogenous, exotic	أَجْنَبِيّ
xeno-	أَجْنَبِيّ (سابقة)
xenogenous	أَجْنَبِيُّ المنشأ
scoliotic	أجنف
strain	إجهاد
eyestrain	إجهادُ العين
abortion, miscarriage	إجْهاض
fee	أُجور
cava	أجوف
caval	أجوفيّ
venoatrial, veno-auricular	أجوفيٌّ أذيني
ajellomyces	الأجيليّة
uni , mono-	أُحاديّ (سابقة)
carbon monoxide	أُحاديُّ أُكسيدِ الكربون
unifocal	أُحاديُّ البؤرة
uniovular	أُحاديُّ البيضة
monovalent, univalent	أُحاديُّ التَّكافُؤ
monochromophilic	أُحاديُّ التَّلَوُّن
monosexual	أُحاديُّ الجِنْس
unimodal	أُحاديُّ الدّارج
monosaccharide	أُحاديُّ السّكريد
uniflagellate	أُحاديُّ السَّوط
unicuspid	أُحاديُّ الشُّرفة، أُحاديُّ الحَدَبة
unilaminar	أُحاديُّ الطَّبقة
monocular	أُحاديُّ العَين
monoglyceride	أُحاديُّ الغليسريد
unilobar	أُحاديُّ الفصّ
monopolar, unipolar	أُحاديُّ القُطْب
unipotential	أُحاديُّ الكامن
univitelline	أُحاديُّ المحّ
unicentral	أُحاديُّ المركز
unilocular	أُحاديُّ المسكن
uniarticular	أُحاديُّ المفصل
uninuclear	أُحاديُّ النَّواة
unigravida	أُحاديَّةُ الحمل (صفة)
monorchidism, monorchia	أُحاديَّةُ الخصية (اسم حالة مرضية)
uniceps	أُحاديَّةُ الرَّأس (اسم عضلة)
referral	إحالَة
aphasic	أحبس
retention	إحتباس
eclipse	إحْتِجاب (في الفَيروسات)
erethism	إحتداد
combustion	إحْتِراق
pinocytosis	إحْتِساء
infarct, infarction	إحْتِشاء
infestation	إحْتِشَار
agony	احْتِضار
congestion, engorgement	إحْتِقان
congestive	إحْتِقانيّ
friction, rub	إحْتِكاك
semination dormientum	إحتلام
probability	إحْتِمال
precancerosis	احْتِمالُ التَّسَرْطُن
containment	إحْتِوَاء
anabiosis	إحْتِياء
process	أحداث
hygiogenesis	إحْداثُ الصِّحّة
abscissa	إحْداثيٌّ أُفُقيّ
ordinate	إحْداثيٌّ قائم
kyphotic, hunchback	أحدب
tuberositas TA, tuberosity	أُحْدوبَة
sensation	إحساس
aftersensation	إحساسٌ تلويّ
viscera	أحشاء
alopetic	أحصّ
statistics	إحصاء
biostatistics	إحصاءٌ حَيَويّ
block, blocking, heartblock	إحْصار
heartblock	إحْصارُ القلب
renal blockade	إحْصارُ الكلى
adjustment	إحْكام
oneiric, oniric	أحلاميّ
urethra TA	إحليل
para urethra	إحليلٌ إضافيّ
urethral	إحليليّ
urethro-	إحليليّ (سابقة)
urethroprostatic	إحليليٌّ بروستاتيّ
urethroscrotal	إحليليٌّ صفنيّ
urethroperineal	إحليليٌّ عجانيّ
urethropenile	إحليليٌّ قضيبيّ
urethrovesical	إحليليٌّ مثانيّ
urethrorectal	إحليليٌّ مستقيميّ
urethrovaginal	إحليليٌّ مهبليّ
red	أحمر
erythro-	أحمر (سابقة)
rubeosis, rubor	إحمرار
erythrodontia	إحمرارُ الأسنان
erythromelalgia	إحمرارُ الأطرافِ المُؤلِم
erythroderma, erythrodermia	إحمرارُ الجِلْد
acidemia	إحْمِضاضُ الدَّم
heterophoria, phoria	إحْوِلال

آ

آجِل tardive
آح ovalbumin, egg albumin
آخِر ultimate
آداب، أخلاقيات ethics
آدابُ الطِّبّ deontology
آرج allergin
آزوت nitrogen
آزوتيميَّة (فرط آزوت الدم) azotemia
آسيُّ الشَّكل myrtiform
آصِل autochthonous
آغار agar-agar, agar
آفة lesion
آكِلَةٌ جلديَّة cancroid
آكِلَةُ الفَم noma
آلةُ التَّصْوير camera [pl. camerae]
آلِيَّة mechanism

أ

أبابة nostalgia
إبادَةٌ جَمَاعِيَّة genocide
إباضَة ovulation
إبالَة diuresis
اِبْتِداء initiation
اِبْتِدائِيّ elementary
اِبْتِراز egestion
ابتسار prematurity
اِبتعادُ الجفنَيْن blepharodiastasis
اِبتلاع (لاحقة) -phagy
اِبْتِناء anabolism
اِبْتِنائيّ anabolic
أبجر umbonate
أبخس toe
إبراز egestion
إبْرَة acus, needle
إبْرَةٌ مجهريَّة microneedle
إبْرَةٌ محوريَّة axostyle
إبريّ (سابقة) acu-, stylo-
إبريٌّ خشائيّ stylomastoid
إبريُّ الشَّكل styliform
إبريٌّ ضرسيّ stylomyloid
إبريٌّ فكّيٌّ سفليّ stylomandibular
إبريٌّ فكّيٌّ علويّ stylomaxillary
إبريٌّ لاميّ stylohyoid
إبريٌّ لهاتيّ، إبريٌّ لهويّ stylostaphyline
إبْصار vision
إبصارُ اللَّونِ الثُّلاثيّ trivariance (visual)
إبصارٌ مقلوب strephosymbolia
إبصارِيّ visual
إبصارِيٌّ سمعيّ visuo-auditory
إبْط armpit, axilla
إبطال inactivation
إبطالُ السُّمّ toxicopexis
إبطة undercut
إبطيّ axillary
أبكم partimute, deaf-mute
أبْلَه imbecile
إبْهامُ القَدَم hallex [pl. hallices], hallux TA [pl. halluces]
إبْهامُ اليَد pollex TA, thumb
الأَبْهَر aorta TA
أَبْهَرِيّ aortae, aortal, aortic
أُبُوَّة parenting
أَبْيَض alba, albicans
أَبْيَض (سابقة) leuco-, leuko-
اِبْيِضَاض، اِبْيِضَاضُ الدَّم leukemia
اِبْيِضَاضٌ كاذب pseudoleukemia
اِبْيِضَاضِيّ leukemic
إبينفرين epinephrine
إتْآم twinning
إتاحَة access, accessibility
اتِّجاه direction, lead
اِتِّحادُ الخصيتين synorchism
أَتْرَابِيَّة cohort
أترجيّة citronella
أتروبين atropine
أتروبينيُّ الفعل atropinic
أتروفة trophozoite
اِتِّساع ampliation
اِتِّساق consistency, harmony
اِتِّصال communication, intercourse
اِتِّصالٌ بالجِنْسَيْن ambisexuality
اِتِّصالٌ جِنْسِيٌّ مُغَايِر heterosexuality
اِتِّصَالاتٌ بُعَادِيَّة telecommunications
اِتِّصَالاتٌ عَنْ بُعْد telecommunications
اِتِّفاقِيّ consensual
اِتِّقاء prophylaxis
اِتِّقاءٌ مَصْلِيّ seroprophylaxis
اِتِّقاءٌ مَناعِيّ immunoprophylaxis
اِتِّقائِيّ prophylactic
إتْمام completion
أُتوماتيكِيّ automatic
اِتِّآم gemination
أتيل ethyl
أتيليَّة ethylism
إثَارَة vestige, vestigium, excitement, excitation
إثارةُ الغريزة الجنسيَّة erotization, erotogenesis
آثارِيّ vestigial
إثْبات affirmation
أَثَر effect
إثْغار odontiasis, dentition, teething
أُثْلُوث trimester
الاِثْناعَشَرِيّ duodenum TA
أَثْنِيّ ethnic
أثير ether

مَسْرَد عَرَبِيّ - إنْكليزيّ

بمُصطَلحَات طبّيَّة عامَّة

ARABIC – ENGLISH GLOSSARY

OF COMMON MEDICAL TERMS

بَينَ يَدَي مُعجَمِ التَشرِيحِ المُوَحَّد

الدّكتور محمّد توفيق الرّخاوي

يتبوأ التشريح مكانة رفيعة بين العلوم الطبية الأساسية التي ندرّسها لأبنائنا طلبة الطب والعلوم الصحية، بل لعل علم التشريح أول ما يتعرفون عليه من العلوم الطبية، وأكثرها رسوخًا في أذهانهم منذ أن تطأ أقدامهم عتبات كلية الطب وحتى آخر لحظة في حياتهم المهنية، فتفهُّم بنية وتركيب ووظائف الأعضاء في وضعها السوي هو المدخل الصحيح لتفهُّم خصوصية ما يشتكي منه أي مرض، وإدراك الخلل المسبِّب لعلته، ووضع خطة رشيدة وناجحة لمعالجتها.

وقد أولى العلماء على مدى العصور السابقة علم التشريح ما يستحقه من أهمية، وكان العرب من أوائل من أسبغوا عليه ما يتصف به اليوم من واقعية تجريبية، ونزَّهوه من الافتراضات والتخيلات، ووضعوا الكثير من التسميات، حتى اكتمل لديهم عقد التسميات التشريحية، فلا تكاد تجد من المصطلحات ما هو مستعرب (أي أجنبي مكتوب بأحرف عربية) إلا القليل النادر.

ولا عجب، بعد ذلك، أن تستأثر التسميات التشريحية بقسطٍ وافر من جهد لجنة العمل الخاصة بالمصطلحات الطبية العربية والتي أسند إليها وضع وتطوير الطبعات المتلاحقة من المعجم الطبي الموحَّد، ولاسيَّما أن الدكتور حسين عبد الرزاق الجزائري، المدير الإقليمي لمنظمة الصحة العالمية لشرق المتوسط، قد شكل ((لجنة المصطلحات التشريحية)) من كلٍّ من الدكتور محمد هيثم الخياط مقررًا والدكتور أحمد ذياب والدكتور محمد توفيق الرخاوي، وقد استهدت اللجنة بما أنجزته اللجان الدولية للمصطلحات التشريحية، وما كتبه العلماء العرب من الأطباء على مدى العصور السابقة، وكان أول ما عملته هو وضع التسميات التشريحية الأساسية والاتفاق عليها، مما سهَّل الاشتقاق منها والإسهاب في وصف العناصر التشريحية بوضوح ويسر.

أما المعجم الذي بين أيدينا الآن فقد استفردت مواده كاملةً من الطبعة الرابعة المحوسبة للمعجم الطبي الموحَّد، وقد حرصنا على شرح مفرداته، ونأمل أن يتاح لنا قريبًا نشر المعجم التشريحي المشروح والموحَد في حله قشيبة، بدعم وتشجيع من المكتب الإقليمي لشرق المتوسط في منظمة الصحة العالمية.

مَراجع منهجيّة المُعجَم

(1) من مقدمة الطبعة الأولى من المعجم الطبي الموحَّد، بقلم الدكتور عِزَّة مصطفى، مطبعة المجمع العلمي العراقي، بغداد، ١٩٧٣.

(2) Dorland’s Illustrated Medical Dictionary, 22nd edition, Saunders, p. 1256

(3) «المصطلحات الطبية الموحَّدة ونظرية الضرورة العلمية: حديث في المنهج والتطبيق»: محاضرة للدكتور محمد هيثم الخياط في الموسم الثقافي لمجمع اللغة العربية الأردني (شوّال ١٤٠٩ = أيار/مايو ١٩٨٩).

(4) المصطلحات العلمية في اللغة العربية في القديم والحديث، للأمير مصطفى الشهابي، مجمع اللغة العربية بدمشق، ١٩٦٥:١٩.

(5) لسان العرب لابن منظور: مادة «ع ر ب».

(6) التلخيص لأبي هلال العسكري تحقيق محمع اللغة العربية بدمشق: ١/ ٢٦٧.

(7) إرشاد الفحول إلى تحقيق الحق من علم الأصول، لمحمد بن علي الشوكاني: ص ٣٢.

(8) مجلة مجمع القاهرة: ج ٢ ص ٤٥-٥٠.

(9) همع الهوامع، للسيوطي، بعناية النعساني، مطبعة السعادة، ١٣٢٧هـ: ٢/ ١٩٤.

(10) الخصائص لأبى الفتح عثمان بن جني، تحقيق محمد علي النجار، دار الكتب، ١٩٥٢ - ١٩٥٦: ٢/ ١٠.

(11) الاقتراح للسيوطي، دار المعارف بحلب: ٩٣.

(12) كتاب الأزهية في علم الحروف، لعلي بن محمد الهروي، تحقيق عبد المعين الملوحي، مجمع اللغة العربية بدمشق، ١٩٨٢: ٢٨٨.

(13) اللامات، للزجاجي، بتحقيق مازن المبارك، مجمع اللغة العربية بدمشق، المطبعة الهاشمية، ١٩٦٩ : ١٦١-١٦٢.

(14) اللسان: مادة «ب خ ع».

(15) كتاب المنصوري في حفظ الصحة ومعالجة الأمراض لمن يحضره الطبيب، للرازي، مخطوط، ق ٣٠.

(16) كامل الصناعة الطبية، لعلي بن العباس، القاهرة، ١٢٩٤هـ : ١/ ١١٨.

(17) الخصائص: ٢/ ٢٠٨.

(18) المحتسب، لابن جني، تحقيق علي النجدي ناصف وآخرين، القاهرة، ١٣٨٦هـ: ١/ ٥٨.

(19) مغني اللبيب، لابن هشام، تحقيق محمد محيي الدين عبد الحميد، دار الكتاب العربي، بيروت: ٢/ ١٨٥.

(20) التضمين، للأستاذ صلاح الدين الزعبلاوي، مجلة مجمع اللغة العربية بدمشق: مج ٥٥: ٦١ - ١٠٧.

(21) المغني: ٢/ ١١٦.

(22) حاشية الصبّان على الأشموني: ٢/ ٢٣٢.

(23) دراسات في العربية وتاريخها، للسيد محمد الخضر حسين

و«احْوَلَّ»، و«اجتَوَرُوا» إشعارًا بأنه بمعنى تجاوروا»، وكما جاؤوا بمصادر بعض الأفعال على غير ما يقتضيه القياس، حملًا لذلك الفعل على فعل هو في معناه، كقوله: «وإن شئتم تعاوذنا عِواذا» وكان القياس «تعاوُذًا» فجاء به على «عاوَذ» إذ كان «تعاوَذ» راجعًا إلى معنى «عاوَذ»»، ثم قال بَعْدُ: «ووجدت في اللغة شيئًا كثيرًا لا يكاد يحاط به، ولعله لو جُمعَ أكثرُه لا جميعُه لجاء كتابًا ضخمًا»، أو كما قال الشيخ الإسكندري: «ما ورد من التضمين كثير يجمع في مئين أوراقًا». ويقول ابن جنّي في «المحتسب»: «متى كان فعلٌ من الأفعال في معنى آخر، فكثيرًا ما يُجري أحدهما مُجرى صاحبه، فيُعدَل في الاستعمال به إليه، ويُحتذى في تصرُّفه حذو صاحبه، وإن كان طريق الاستعمال والعرف ضدّ مأخذه!»[18]. ويقول ابن هشام في «المغني»: «وقد يُشرِبون لفظًا معنى لفظ آخر فيعطونه حكمه، ويسمّون ذلك تضمينًا» ثم يقول: «وفائدته أن تُؤدّي كلمة مُؤدَّى كلمتين»[19]. فالتضمين إذن: إشراب لفظٍ معنى لفظٍ آخر وإعطاؤه حكمه[20]. وقد اختلف علماء العربية في التضمين، فقال جماعة من البصريِّين بقياسيَّته على أنه ضربٌ من ضروب المجاز، والمجاز قياس، وإذا كان التوسُّع في الفعل كان التضمين من قبيل المجاز المرسل. وقال ابن جنّي - كما روى محمد الأمير في حاشية «المغني»: «لو جمعت تضمينات العرب ملأت مُجلَّدات» وعقَّب على ذلك بقوله: «فظاهره القول بأنه قياس»[21]. وفي «حاشية الصبَّان» على «الأشموني»[22] تفريقٌ بين تضمين نحوي، هو إشرابُ كلمة معنى كلمة أخرى تُؤدِّي المعنيين، وأنه قياس عند الأكثرين، وتضمين بياني، بتقدير حال يناسبها المعمول بها، وهو قياسٌ اتِّفاقًا. ومِنْ خير ما ورد فيه قول الإمام الأكبر السيد محمد الخضر حسين: «للتضمين غرضٌ هو الإيجاز، وللتضمين قرينةٌ هي تعدية الفعل بالحرف وهو يتعدّى بنفسه، أو تعْديتُه بنفسه وهو يتعدّى بالحرف. وللتضمين شرطٌ هو وجود مُناسَبة بين الفعلَيْن. وكثرة وروده في الكلام المنثور والمنظوم تدلّ على أنه أصبح من الطُرُق المفتوحة في وجه كُلِّ ناطق بالعربية، متى حافظ على شَرْطه وهو مراعاة «المُناسَبة»[23]. وقد أقرَّ مجمع القاهرة قياسه بشروط ثلاثة: (١) تحقيق المُناسَبة بين الفعلَيْن؛ و(٢) وجود قرينة تدلُّ على مُلاحَظة الفعل الآخر ويؤمن معها اللَّبْس؛ و(٣) مُلاءَمة التضمين للذوق العربيّ».

*****

وبعد، فهذه باختصار منهجيّة وضع المصطلح العلمي العربي وتوحيده، كما اعتمدناها وزاولناها في مجال العلوم الصحية، آملين أن يفيد منها كل من يريد المساهمة في إغناء هذه اللغة الشريفة بالمصطلح العلمي، وأن تكون نواةً لمنهجيه موحّدة يُتَّفق عليها ويُنْسَج على منوالها وتكون بمثابة الركن الركين لحركة التعريب المباركة.

والله يقول الحق وهو يهدي السبيل.

مُصطلحات، واتَّخذنا منه مُسوِّغًا لترجيح أحَد المقابِلَيْن لمصطلح ما. ونحن نرى أن الغالب الشائع خير من القليل النادر، والمصطلح المشهور خير من المتروك المهجور.

(٢٨) رغم التزامنا بالضوابط التي تضمن صَوْغ المصطلحات على أكمل وجه وأجوده، وبما يكفُل الدقَّة العلميّة إلى أبعد مدًى، فإننا لم نَنظر إلى تلك الضوابط على أنها قوالب جامدة لا يُباح الخروج عليهم أبدًا، بل إننا قيَّدنا التزامنا بتلك الضوابط بإمكانية تطبيقها وبمقبوليتها لدى الناس، لم نَرَ بأسًا في الجنوح إلى الليونة وتوخِّي المرونة في الحالات التي يُخشَى فيها من الالتباس بين معانٍ شائعة وبين المعنى المخصوص للمصطلح، ولئن كانت هذه الحالات قليلة معدودة، فإنها كانت ضرورية ولاسيَّما إذا كان ذلك يضمن المزيد من «المقبولية» للمصطلح دون أن يُفرِّط في شيء من دقته العلمية، وقد علَّلنا عملنا هذا «بالضرورة العلمية».

(٢٩) لم نقتصر في مصادر المصطلحات على المعاجم، فالمعاجم وَحْدَها لا تشتمل على كلّ كلام العرب. وقد روى ابن منظور في «اللسان» في مادَّة «ب خ ع» عن ابن الأثير: «وطال ما بَحثتُ عنه في كتب اللغة والطب والتشريح فلم أجد البِخَاع بالباء مذكورًا في شيء منها»[14]. فكتبُ الطب والتشريح إذن مصدر من مصادر ابن الأثير إلى جانب كتب اللغة. ومن الأمثلة على ذلك أن كلمة «الحدقة» في جميع المَعاجم، تَعني ما نطلق عليه في مصطلح اليوم اسم «القُزَحية»، ولكنك تجد في كتاب «المنصوري» للرازي ما يلي - في وصف هيئة العين: «. . . ويعلو الرطوبة البيضية جسمُ رقيق مُخْمَلُ الداخل حيث يلي البيضية، أملسُ الخارج، ويختلف لونه في الأبدان فربما كان شديد السَّواد، وربما كان دون ذلك، وفي وَسَطه حيث يحاذي الجليدية ثقب يتَّسع ويضيق في حال دون حال بمقدار حاجة الجليدية إلى الضوء، فيضيق عند الضوء الشديد ويتَّسع في الظلمة، وهذا الثقب هو الحدقة»[15]. و«الحدقة» كذلك في كثير من كتب الطب والتشريح. ومثالٌ آخر، هو ذلك الغشاء من أغشية الجنين الذي يُقال له بالأجنبية allantois والذي حار الأطباء المُحدَثون في ترجمته فقالوا: «الوشيق» وقالوا: «اللقانقي» تشبيهًا بهذه الأمعاء التي تؤكل، وقال بعضهم بل هي «اللفائفي» تحرَّفت إلى «اللقانقي» وهكذا. . إلى أن رأينا في «كامل الصناعة» لعليّ بن العباس قوله: «وقد يتولَّد على الجنين من داخل عشاءان، أحدهما يُقال له «السقاء» وهو اللفائفي، ويشبَّه من شكله باللفافة وهو نافذٌ إلى مثانة الجنين ومنفعته أن يقبل بول الجنين. . .»[16]. فقد أطلق على هذا الغشاء اسم «السِقاء» كما تَرى، وهي كلمة جميلة ولكنك لا نجدها في المعاجم بهذا المعنى فهل ندعها؟ ومثل ذلك بعضُ ما تواطأ عربُ العصر الحاضر على استعماله بالمعنى نفسه، على اختلاف أمصارهم وأقطارهم، كمصطلح «الكاحل» الذي تجده مستعملًا في جميع البلدان العربية بمعنى «ذلك الجزء من الطرف السفلي الذي يعلو القدم»، وفي ظَننا أن مثل هذا التواطؤ يُؤَثِّل لهذا الحرف في لغة الضاد ويَنْأى به عن عامِّيِّ الكلام.

(٣٠) يقول ابن جنّي في «الخصائص»[17]: «اعلم أن الفعل إذا كان بمعنى فعل آخر، وكان أحدهما يَتعدَّى بحرف والآخر بحرف، فإن العرب تتَّسع فتُوقعُ أحد الحرفين موقعَ صاحبه، مجازًا وإيذانًا بأن هذا الفعل في معنى ذلك الآخر؛ كما صحَّحوا «عَوِرَ» و«حَوِلَ» إيذانًا بأنهما بمعنى «اعْوَرَّ»

واحدًا من بين المصطلحات المُتداوَلة، ريثما يتم التوحيد فنلتزم به.

(١٩) توسَّعنا في استعمال لام الإضافة ضمانًا لوضوح المصطلحات التي تتألَّف من جملة، ففضَّلنا مثلًا أن نقول: «الطبقة الحبيبة للبشرة» لا «طبقة البشرة الحبيبة» وقلنا: «الرأس الأمامي للعضلة ذات الرأسين» لا «رأس العضلة ذات الرأسين الأمامي». واستأنسنا في ذلك بأن من مَواضع اللام أن تكون بمعنى «مِنْ» وذلك قولهم: «سمعت لزيد صياحًا» أي: مِنْ زيد صياحًا[12]. كما توسَّعنا في استعمال اللام الأخرى التي تكون مُوصلة لبعض الأفعال إلى مفعولها[13] فقلنا مثلًا: «العامل المُطْلِق للهرمون المُنبِّه للجُرَيْب».

(٢٠) فضَّلنا أحيانًا تقديرَ محذوف في بعض المُصطلحات التشريحية التي تتألَّف من جملة، على التركيب المزجيّ أو النحت، فقلنا مثلًا: «الشريان تحت الترقُوي» بتقدير محذوف هو «العظم» ولم نقل «الشريان التحترقُوى» أو التحتَ ترقُوى».

(٢١) تَرجمنا أسماء الأجناس والأنواع في تصانيف الأحياء من حيوان ونبات وجراثيم ولم نستغربها كما يُفضِّل بعض زملائنا الأجلّاء بحجَّة أنها أسماء أعلام. فما اسمُ العَلَم إلا جزءٌ من اسم الفرد، والفرد تحت النوع وتحت الجنس. ونحن نَستقبح مثل الجملة التالية: «ينجم الخراج عن جراثيم من جنس الإستافيلوكوكس. وللإستافيلوكوكس أنواع، أهمُّها الإسافيلوكوكس أوريوس والإستافيلوكوكس إبيديرميديس والإستافيلوكوكس هيموليتيكس». ونستحسن أن يقال بَدَلَ ذلك: «ينجم الخراج عن جراثيم من جنس العنقودية. وللعنقوديات أنواع أهمها العنقودية الذهبية والعنقودية المُنْهِبَةُ للجلد والعنقودية الحالَّةُ للدم».

(٢٢) استجزنا التخصيص بتاء التأنيث لضرورة التمييز، فقلنا اللوح واللوحة، والكيس والكيسة، والجيب والجيبة وما أشبه ذلك.

(٢٣) حرصنا - ما استطعنا - على ذِكْر صيغة جمع المُصطلح بين زفراتَيْن []، ولاسيَّما إذا كان غير قياسيّ.

(٢٤) إذا كان للمُصطلح الأجنبيّ أكثر من دلالة واحدة، وَضعنا مُصطلحًا عربيًا مُقابل كل دلالة، مع ترقيم هذه المقابلات إظهارًا لتمايُزها، وبيان الحقل الدلالي أو التخصُّص الذي ينتمي إليه كلُّ مقابِلٍ على حِدَة.

(٢٥) بَذَلْنا جُهدًا كبيرًا في دراسة كُلّ مُصطلح أجنبيّ دراسةً وافية، والتعرُّف على مدلوله العلميّ ومفهومه الدقيق ومعناه الاصطلاحي الخاص المُستعمَل في كلّ حَقْل تخصُّصيّ، قبل الإقدام على صوغ مُقابِل عربيّ له. ولم نلتزم بترجمة المُصطلَح ترجمةً حرفيَّة، ولاسيَّما إذا كانت الترجمة بعيدةً عن المعنى العلميّ المراد من المُصطلح.

(٢٦) اكتفينا، في مَواضع قليلة، بوجود مُناسبَة أو مُشاركة أو مُشابَهة بين مدلول المُصطلح اللغويّ ومدلوله الاصطلاحيّ، آخذين في الحسبان أنه لا يشترط في المُصطلح أن يستوعب كُلّ المعنى العلميّ.

(٢٧) دأبنا على الاستئناس بالعادة وتحكيمها، والركون إلى ما استعمله الناس من ألفاظٍ وشاعَ بينهم من

أما الحرف المُشْكِل الذي بين الكاف والقاف «G» فقد نقله العرب الأقدمون غينًا في الغالب وهذا هو الذي اعتمدناه، أما نَقْلُهُ جيمًا فغيرُ منطقيّ، لأن معظم الشعوب العربية تلفظ الجيم إما جيمًا معطَّشة «g» إلا سكان جنوب اليمن والقاهرة وبعض القبائل البدوية، وهم قِلَّةٌ لا تتجاوز عُشْرَ الفريقَيْن الثاني والثالث. ونُطْقُ هذه المعرَّبات بالجيم المعطَّشة أو المخفَّفة قبيح.

(١٥) على الرَّغم من أن المُعجَم قد ضُبِطَ بالشكل (التشكيل) ضبطًا يُبعد اللَّبْس، فقد أخذنا في الاعتبار صعوبة توافُر الشكل في المَطابع والمَناسخ، فأكثرنا من استعمال الأحرف اللَّيِّنة في الكلمات المُعرَّبة حتى لا يَلتبس اللفظ، واستغنينا عنها إذا لم يكن ثَمَّة التباس، ولم نتحرَّج - في استعمال هذه الأحرف اللَّيِّنة من التقاء الساكنَيْن، فالمَدُّ اللازم في القرآن الكريم يلتقي فيه حرف اللين بحرف ساكن يُولِّف الجزء الأول من الحرف المُشدَّد. ولن نَجِدْ حاجة لِبَدْء بعض الكلمات الساكنة الأوَّل بألِف، مكتفين بالاختلاس في نُطْق هذا الحرف الساكن.

(١٦) تَصرَّفنا في صِيَغ النسبة، للتمييز أو منع اللَّبْس، كما استجزنا النسبة إلى المُفرَد والجمع. فالنسبة باب شذوذ وتغيير، وجُلُّ التغيير الذي يَحدث فيها مَرَدُّهُ إلى ضرورة الدِّقَّة العلمية في التفريق بين منسوب ومنسوب. ومن أمثلة ذلك ضرورة النسبة إلى الجمع بلا حَرَج للتمييز مثلًا بين ما هو منسوب إلى مجموعة الدول وهذا هو «الدُّوَلي» وبين ما هو منسوب إلى الدولة من حيث هي كيان أو إلى مُؤسَّساتها، وهذا هو الدَّوْلي. وقُلْ مثل ذلك في قولهم: وظائفي، وأحيائي، وحشراتي، ودواجني، وأخلاقي، وجراثيمي... كما قالت العرب من قَبْل: أعرابي، وأنصاري... وقد أجاز مَجمع القاهرة النَّسب إلى جمع التكسير عند الحاجة كإرادة التمييز أو نحو ذلك[8].

(١٧) واستعملنا أكثر من صيغة واحدة من صِيَغ النسبة للتفريق بين المُتشابِهات. فقلنا «بيضي» مثلًا لما نريد نسبته إلى مادَّة البيضه، وقلنا «بيضوي أو بيضاوي» لما نريد نسبته إلى شكل البيضة، وقلنا «بيضاني» لشكل يُشبه شكل البيضة ولكنه لا يطابقه، وهكذا. وقُلنا مثل ذلك في التفريق بين النسبة إلى «النواة الحمراء» فقلنا «حمرائي» والنسبة إلى الكرية الحمراء فقلنا «حمراوي»؛ وكذا التفريق بين النسبة إلى «النواة السوداء» فقلنا «سودائي» والإشارة إلى المزاج الذي ندعوه المزاج «السوداوي». وقد جاء في الهَمْع» من باب النَّسَب ما نصّه[9]: «وتقلب أيضًا واوًا همزةٌ أُبْدِلَتْ من ألف التأنيث، فيقال في (حمراء وصفراء): حمراوي وصفراوي. ومن العرب مَن يقول: حمرائي وصفرائي من غير قَلْب، تشبيهًا بألف كساء، قال في «التوشيح» لهذه اللغة لا يَمنع القياس عليها، فقد قال ابن جنّي في «باب اختلاف اللغات وكلها حجّة»: «فالناطق على قياس لغةٍ من لغات العرب مصيبٌ غير مخطئ، وإن كان غير ما جاء به خيرًا منه»[10]. وقال السيوطي في «الاقتراح»: «وفي شرح التسهيل لأبي حيَّان. كلُّ ما كان لغةً لقبيلة قِسَ عليه»[11]. والأمثلة في باب النِّسبة كثيرة منها على سبيل المثال العضو الذي نُسمِّيه «الاثناعَشَريّ»، فليس يَخْفَى مبلغ اللبس الذي يُمكن أن يحصل لو اتَّبعنا فيه القاعدة التقليدية في النَّسب فقلنا «الاثنيّ».

(١٨) في الألفاظ المُقتَبَسة من علوم أخرى، تَبَنَّينا المصطلحات التي وَضَعها أصحاب كل اختصاص في اختصاصهم ولاسيَّما ما تم توحيده. أما العلوم التي لم يتم توحيد مصطلحاتها، فقد اخترنا

المُعرَّب هل هو موجود في القرآن أم لا: «... وقد أجمع أهل العربية على أن العُجْمة علّةٌ من العِلَل المانعة للصرف في كثير من الأسماء الموجودة في القرآن... وفي القرآن من اللغات الرومية والهندية والفارسية والسريانية ما لا يجحده جاحد ولا يخالف فيه مخالف»[7].

(١١) حرصنا في استعراب الكلمة على أن نضعها في صيغة يَسهل جمعها والنِّسبة إليها والاشتقاق منها، وفضَّلنا عَدَم استعرابها إن لم تَتحقَّق فيها هذه الشروط.

(١٢) اعتبرنا المُصطلَح المُعرَّب عربيًا، يَخضع لِقَواعد اللغة العربية، ويَجوز فيه الاشتقاق، وأدخلنا فيه أدوات البدء والإلحاق.

(١٣) التزمنا في هذه الكلمات الدخيلة أو المستعربة أن نختار اللفظ الأسهل من بين مُختلِف اللغات الأجنبية، ولاسيَّما اللاتينية والإنكليزية والفرنسية، لنقله إلى العربية بأخفِّ ما يمكن على اللسان العربيّ، دون التزام لغة أجنبية واحدة. فقلنا مثلًا في مُصطلَح الكيمياء «هيدروكسيد» لا «هايدركسايد» وقلنا «يورانيوم» لا «أورانيوم» وقلنا «بزموت» لا بِزْمَثْ» وقلنا «ليباز» «لايبيز» و«كيناز» لا «كاينيز» وهكذا... وسَعَينا إلى الانسجام قَدْرَ الإمكان، فقلنا «فيزيولوجيا» لا فيسيولوجيا» لأننا قلنا «الفيزياء» ولم نقل «الفيسياء». كما حَرَصنا في نهاية الكلمات على التمييز بين اسم العِلْم وبين ما يُنسَب إليه، فقلنا «الجيولوجيا» و«البانولوجيا» مثلًا بالألف، وقلنا الطبقات الجيولوجية» و«التغيُّرات الباثولوجيَّة» بالتاء.

(١٤) لم نجد داعيًا لاستعمال حروف غير الحروف العربية، وإنما نقلنا الحرف إلى أقرب حرف عربي إليه. فالأمم الأخرى لم تَخترع حروفًا جديدة لرسم ما تَقْتَرِضُه من لغات أخرى، وإنما تكتب الحرف بأقرب حرف إليه من لغتها وتَلفظه كذلك. فالإغريقية مثلًا تنقل الدال «ذلتا» والباء «فيتا» ولا تبتكر أي حرف جديد؛ وقل مِثْلَ ذلك في سائر اللغات. أضِفْ إلى ذلك أنه لم يُتَّفَقْ بَعْدُ على أمثال هذه الحروف ولو كانت قليلة اللهمَّ إلا الباء الفارسية التي بين الباء والفاء، إذ يَفهمها الناس منقوطةً بثلاث من أسفل، ولكن قَلَّ من الناس من يَنطقها كما يَنطق بها الأعاجم، حتى أولئك الذين يتكلمون الإنكليزية أو الفرنسية مِنْ قَوْمنا فإنَّ كثيرًا منهم ينطقون «الباء» باءً في الكلام الأعجمي نفسه! أما الحرف الذي يقابل حرف «V» الأعجمي فيرسمه بعضُ المشارقة فاءً فوقها ثلاث نقط، ولكن المَغاربة يستعملون هذه الفاء المنقوطة بثلاثٍ من فوق للدلالة على الحرف الذي يقابل حرف «G» الأعجميّ، وهو الذي يستعمل له القاهريّون الجيم غير المَعطَّشة، ويرى بعضهم أن يَستعمل له الكاف الفارسية التي لها خطّان من فوق. ثم إننا في استعمالنا الشائع لا نفعل ذلك. فنحن نلفظ كثيرًا من أسماء البلدان والمدن مثلًا على منهاج العرب في استعرابها لا كما يلفظها أهلها. فنقول مثلًا باريس أو باريز لا «باغي»، ونقول إنكلترة لا «إنجلاند»، ونقول ألمانيا لا «دويتشلاند»، ونقول النمسا لا «أوستيّرايخ»، ونقول موسكو لا «موسكفا»، وبراغ لا «براها»، ولاهاي لا «دِنهاخ»، والسويد والنرويج لا «سفيريغه» و«نورغه»، وبكين لا «بيجينغ»، والأرجنتين لا «أرجنتينا» والمكسيك لا «ميخيكو» واليونان لا «إيلّاس»، وهكذا.. وعلى هذا فقد رَسمنا الباء الفارسية «P» التي بين الباء والفاء «باءً»، والفاء «V» التي بين الواو والفاء «فاءً».

(٨) لم نجد حَرَجًا في الخروج على مألوف اللغة للضرورة العلمية[3]، فأجزنا مثلًا كالبصريِّين صرفَ ما لا ينصرف، وأجزنا مع الكوفيِّين تركَ صرفِ ما ينصرف؛ وأجزنا مع البصريِّين قَصْرَ الممدود لأن الأصل هو القصر فالرجوع إلى الأصل مقبول، وأجزنا مع الكوفيِّين مَدَّ المقصور لأنه عندهم من باب إشباع الحركات في الضرورة. واقتدينا بالكوفيِّين حين أجازوا قلب الياء الأصليّة واوًا، فصغَّروا «شيخًا» على «شُوَيْخ»، كما أجازوا قلب الألف المنقلبة عن ياء، واوًا، كما في «ناب» و«نُوَيْب»، مُستَدِلّينَ لذلك بأنه سُمِعَ «بُوَيضة» تصغيرًا للبيضة، وقالوا كذلك «عُوَينة» في تصغير العين. وآخذنا بما ورد في حديث شريف في تفسير قوله تعالى: ﴿وعَلَّمَ آدَمَ الأسْمَاءَ كُلَّهَا﴾: علَّمه حتى القصعة والقُصَيْعة والفَسْوة والفُسَيْوة، فقلنا «الكُلَيْوة» تصغيرًا للكلوة لأن «الكُلَيَّة» لا تُقرَأ إلا «كُلْيَة» أو «كُلِّية». وهكذا.. واقتدينا بمَجمع القاهرة حين أقرّ صيغة «تَمَفْعَل» بتَوَهُّم أصالة الميم، فصغنا ألفاظًا من مثل تَمَحْوَرَ وتَمَرْكَزَ وتَمَفْصَل... إلخ.. وحين أحاز لحوق التاء بالأسماء على أنها فيها للدلالة على الوَحْدة أو التأكيد، كقولنا: اللوحة والكيسة والنجمة والجيبة وما إلى ذلك.

(٩) لجأنا أحيانًا إلى النَّحت أو التركيب المَزجيّ، إذا كانت اللفظة المنحوتة مفهومةً مقبولة، أو شائعةً، أو منسوبة؛ وفضَّلنا في كثير من الأحيان ترجمة الكلمة الأعجمية بكلمتَيْن عربيَّتَيْن أو أكثر، إذا كان ذلك أصلَحَ وأدَلَّ على المعنى من نحت كلمة يَمجُّها الذَّوْق ويَستغلق فيها المعنى. وراعينا في المُركَّبات المَزْجِيّة التي تُعتبَر مُصطلحات أن تُجْعَلَ اسمًا واحدًا، إعرابًا وبناءً، بحيث لا يُعْرَبُ الجزء الأول من مُصطلَح «الاثناعَشَريّ» مثلًا، وإنما يَحتفظ هذا المصطلح بشكله في جميع أحواله. وبَنَيْنا الجزء الأول من المركّب المزجي على الفتح دائمًا فقلنا «القشرَ كُظريّ» و«النصفَ قُطريّ»؛ واستعملنا «لا» النافية مع الاسم المفرد إذا شاعت وقَبِلها الذوق، كقولهم «اللاإرادي» و«اللانهاية».

(١٠) لم نَجد حَرَجًا في استعمال الكلمات الدخيلة «الأعجمية المُعرَّبة» حين اللزوم، ولاسيَّما حين يَتعذَّر العثور على لفظة عربية تُقابِل اللفظة الأجنبية، أو يَتعذَّر إيجاد لفظة عربية تفيد معناها بوسائل الاشتقاق المعروفة[4]، أو حين تكون الكلمة العربية المُقترحة أشدّ عُجْمَةً من الكلمة الدخيلة، أو يكون اللفظ مما اشتهر وشاع استعماله، أو يكون من الألفاظ التي اكتسبت صفة العالمية بدخوله كما هو في كل لغات العالم أو جُلّها. فالكلمات التي تَنطق بها العرب كالعرب نَفْسها، منها كلمات عاربة، كالعرب العاربة، وهم الخُلَّصُ منهم، ومنها كلمات مُعرَّبة أو مُستعرِبة، كالعرب المستعربة وهم الدخلاء الذين ليسوا بخُلَّص. قال الليث: «والعرب المستعربة هم الذين دخلوا فيهم بَعْدُ فاستعربوا». وقال الأزهري: «المُستعرِبة عندي قوم من العجم دخلوا في العرب فَتكلَّموا بلسانهم وحَكَوْا هيئاتهم وليسوا بصرحاء فيهم»[5]. فهذه الكلمات المستعربة كذلك أعجمية دخيلة، دخلت في العربية، وحكت هيئتها، ونطقت بها العرب بلسانها. قال أبو هلال العسكري في «التلخيص»: «والكلمة الأعجمية إذا عُرِّبت فهي عربية! لأن العربيَّ إذا تكلّم بها مُعرَّبةً لم يُقَل إنه يتكلم بالعجميَّة!»[6]، وقال الشوكاني في «إرشاد الفحول» في حديثه عن

والملاحظات التي وردتنا من مُستخدِمي المُعجَم، ومن المُصطلحات التي أَقرَّها مَجمع اللغة العربية في القاهرة منذ إنشائه سنة أربع وثلاثين، وثابر على إصدارها في مَجموعات سنوية وفي مُعجَمات متخصِّصة، وذلك بعد أن قمنا في المكتب الإقليمي بحَوْسبتها ونَشرْها على صفحات الشبكة العالمية (الإنترنت) وعلى أقراص مكتنزة:

(١) استعملنا لفظة عربية واحدة مقابل التعبير الأجنبيّ، ولم نستعمل المُترادِفات إلا في ما نَدر، وعند الضرورة القُصوى، فبذلك يَتحقَّق توحيد المُصطلَحات. وقد عَمَدنا في بعض الألفاظ الشائعة في بعض البُلدان العربية دون بعض، والتي فَضَّلنا عليها مُصطلحات أخرى، إلى أن نكتب المُصطلَح المفضول بَعْدَ المُصطلَح المُفضَّل، وبأحْرفٍ أصغر حجمًا، وذلك تسهيلًا لائتلاف المُصطلَح المُفضَّل من جهة، مع الإيحاء بضرورة العُدول عن المُصطلَح المفضول في الوقت نفسه.

(٢) إذا وُجِدَتْ عِدَّة مُترادِفات أجنبية للمفهوم الواحد لأسباب تاريخيّة، عَمدنا إلى ترجمة أصلحها لتأدية المعنى، ووضعناه في مُقابلها جميعًا، مع الإشارة بجانب المُترادِفات الأخرى إلى التعبير الذي اتُّفق على ترجمته، بوضعه بعد سهم أفقي (←) بين قَوْسَيْن.

(٣) لم نَعتمد لغةً أجنبية واحدة - مهما بدا لها من السيادة - مصدرًا وحيدًا للمُصطلحات الأجنبية، وإنما ترجمنا اللفظ الأجنبي الذي هو أفضل في تأدية المعنى، فترجمنا اللفظ الإنكليزي أحيانًا والفرنسي أحيانًا، أو غيرهما من ألفاظ اللغات الأخرى، مُستهدِفينَ دائمًا دقَّةَ المعنى ووضوحه.

(٤) استعملنا الألفاظ العربيةَ المُتداوَلة أو التي سبق أن استعملها علماء العرب الأقدمون، إذا كانت تفي بالغرض العلميّ، وإلا اجتهدنا في وَضْع لفظ جديد مُناسِب. وأخذنا بنظر الاعتبار المُصطلحات التي وضعتها المجامع، واللجان المتخصصة، والعلماء، ولاسيَّما المصطلحات العلميَّة والفنيَّة التي أصدرها مجمع اللغة العربية بالقاهرة منذ إنشائه سنة أربع وثلاثين، بعد أن قامت وَحدة المُصطلَحات في المكتب الإقليمي لمنظمة الصحة العالمية لشرق المتوسط بجمعها في قاعدة معطيات واحدة، ووافق المجمع مشكورًا على نشرها على صفحات الشبكة العالمية (الإنترنت) وعلى أقراص مكتنزة.

(٥) اجتهدنا أن نبتعد عن الكلمات المُثْقَلَة بعدَّة مَعَانٍ، فحاولنا أن نجد ألفاظًا أخرى لا تشترك مع سواها بقدر الإمكان، ولاسيَّما تلك التي تشترك في حقل دلالي واحد، ومن أجل ذلك أَعددنا عددًا من القوائم الدلالية، أدرجنا في كلٍّ منها مجموعة الكلمات التي تشترك في حقل دلالي واحد؛ وسوف تطبع هذه القوائم في معجم خاصّ بالموضوعات في المستقبل القريب إن شاء الله.

(٦) توسَّعنا في القياس دون حَرَج مستأنسين بما قاله أحمد بن فارس في «الصاحبي»: «أجمع أهل اللغة. إلّا مَنْ شَذَّ عنهم، أنَّ للغة العرب قياسًا، وأن العرب تشتقّ بعضَ الكلام من بعض». وما قاله أبو عثمان المازني: «ما قيسَ على كلام العرب فهو من كلام العرب».

(٧) ثبَّتنا سوابق ولواحق وحرصنا على الالتزام بها، وذكرناها في ملاحق المعجم، والتزمنا قدرَ الإمكان بالصِّيَغ القياسية، ولاسيَّما ما أقرَّته المجامع.

و(٤) إقرار قاسبّة المَصادر الصِّناعية، بأن يُزاد على الكلمة ياء النسب والتاء، و(٥) إجازة الاشتقاق من أسماء الأعيان - للضرورة - في لغة العلوم، و(٦) تفضيل العربيّ على المُعرَّب القديم إلا إذا اشتهر المُعرَّب؛ وتَفضيل المُصطلَح العربيّ القديم على الجديد إلا إذا شاع الجديد؛ وتفضيل الكلمة الواحدة على الكلمتين فأكثر إذا أمكن، فإذا لم يمكن فُضِّلت الترجمة الحَرْفية؛ ووُجوب الاقتصار بقَدْر الإمكان في المُصطلَحات العلميّة والبقية على اسم واحد خاص لكل معنى، و(٧) استعمال لا النافية مُركَّبة مع الاسم المُفرَد إذا وافقَ هذا الاستعمال الذوق ولم يَنفر منه السَّمْع، و(٨) جواز النَّحت والتركيب المَزجيّ عندما تُلجئ الضرورة العلمية إليه، و(٩) جواز جمع المَصدر عندما تختلف أنواعه، و(١٠) ترجمة اللاحقة الدالَّة على التشبيه بالنَّسَب مع الألف والنون. . . وغيرُ ذلك كثير.

فكانت اللَّجنة تَعمِد قبل كل شيء، إلى تحرِّي لفظ عربيّ يُؤدِّي معنى اللَّفظ الأعجميّ، من بين الألفاظ العلميّة المَبثوثة في المَعاجم العربيّة، أو المُستعمَلة في الكتب العلميّة القديمة، مُفضِّلةً في ذلك الصالح مِن الأَقدم على الصالح ممّا يليه في القِدَم، ابتداءً بأطبّاء العرب الأقدمين في صَدْر الحضارة العربية الإسلامية كالرازي وابن سينا وعلي بن العبّاس، ثم الذين يَلونهم في مَشرق الدولة العربية الإسلامية ومغربها، ثم ما استعمله الأساتذة التُّرك في عهد الدولة العثمانية، إذْ كانت مصطلحاتهم كلها عربيةً أو تكاد، وما استعمله أساتذة كليّة الطب في أبي زعبل ثم قصر العيني زَمَنَ محمد علي، ثم ما استعمله أساتذة الجامعة الأمريكية في بيروت أيامَ كانت تُدرِّس الطب بالعربية، ثم ما استعمله أساتذة الجامعة السورية - جامعة دمشق - في مَطالع هذا القرن، ثم ما أقرّه مَجمع اللغة العربية بالقاهرة.

وإذا كان اللفظ الأعجميّ جديدًا لم تَجد له اللجنة مُقابلًا في لغة الضاد، ترجَمَتْهُ بمعناهُ كُلَّما كان قابلًا للترجمة، أو ابتكرت له لفظًا عربيًا مقاربًا، بالاشتقاق أو المَجاز أو النَّحت أو التركيب المزجيّ، مُستأنِسَةً في ذلك كلّه بما ابتكره السَّلَف، على الترتيب الذي أسلفنا ذِكْره.

وإذا تَعَذَّرَ وَضْع لفظٍ عربيّ باللجوء إلى كُلِّ ما تقدَّم، عَمَدت اللجنة إلى التعريب أو قل: الاستعراب، مُراعيةً قواعده على قَدْر المُستطاع. فالعرب حين بدأت بنَقْل العلوم إلى لغتها، لم تقبَلْ أن يكون المُصطَلح حَجَرَ عَثْرَةٍ في سبيل هذا النقل. فكان النَّقَلَة يَرْتَجلُون تعريب كثير من الألفاظ التي لم يكونوا يَجدون لها مقابلًا عربيًّا. ولكنّ العلماء كانوا يتخلّصون شيئًا فشيئًا من كثير من هذه المُعرَّبات المُرْتَجَلة كلَّما وجدوا لفظةً عارِبَة تصلح لها. فقد قالوا «الأَوُرطى» مثلًا ليقابلوا بذلك شريان الجسم الأعظم، ثم وجدوا أن «الأبهر» يصلح لتأدية هذا المعنى فأحلّوه مَحلّه. كذلك قالوا «الباريطون» لذلك الغشاء الذي يُغلِّف أحشاء البطن ثم وجدوا أن لفظة «الصِّفاق» تَصلح لذلك فأحلّوها محلّه، بل دخلت لفظة الصفاق مُلَتَّنَة في اللغات الأجنبية وبقيت مُستعمَلةً فيها بهذا المعنى إلى عهد قريب فأنت تجدها هكذا «siphac» في طبعة معجم «دورلاند» قبل ثلاثين سنة، وفي شرحها: «اسم للبريتون لم يَعُدْ يستعمل»[2].

*****

وفي ما يلي خلاصة لأهم الأسس التي جَرَيْنا عليها في عملنا المعجميّ، ولاسيَّما في الإخراجة الرابعة للمعجم الطبي الموحَّد وما تفرَّع منه، علمًا بأننا قد استفدنا استفادة كبيرة من الآراء

منهجيّة المُعجَم

الدكتور
محمد هيثم الخياط
عضو مجامع اللغة العربية
بدمشق وبغداد وعمان والقاهرة وعليكرة
وأكاديمية نيويورك للعلوم
كبير مستشاري المدير الإقليمي لمنظمة الصحة العالمية لشرق المتوسط
مدير البرنامج العربي لمنظمة الصحة العالمية

المُعجَم الطبِّيّ المُوحَّد وما اشتُقَّ منه من معاجم موحَّدة في التشريح والصيدلة وطب الأسنان وغيرها، مَعْلَمٌ من المَعالم المُهمَّة على دَرْب تعريب العلوم الصحيَّة في العصر الحديث. ونعني بتعريب العلوم الصحية نقلَها إلى اللسان العربيّ، والتّفاعُل معها من قِبَل الفكر العربيّ، واستيعابها من قِبَل عامَّة العرب وخاصَّتهم، كلٌّ بِحَسْبه. وقد وَضَعته، أوَّلَ ما وضعته، لجنةٌ أَلَّفها في الأصل اتِّحادُ الأطبّاء العرب سنة ستّ وستِّين، ثم تَحوَّلت إلى لجنة المُصطلَحات الطبية العربيّة في منظمة الصحة العالمية، بطلب من اتِّحاد الأطباء العرب ومن مجلس وزراء الصحة العرب. وضمَّت اللجنة في مرحلتَيْها عددًا من «المؤمنين بوجوب التوحيد المُتمكِّنين من المعرفة بالطبّ واللغة، من الأقطار التي فيها كلِّياتُ طبّ وطنيةٌ راسخة القدم»[1]. وكان منهم عدد من المَجمعيِّين الأعضاء في عدَّة مجامع لغويّة عربية في وقت واحد، وفي طليعتهم فقيدا العلم والفضل والطبّ واللغة، الأستاذان الجليلان «حسني سَبَح» و«محمد أحمد سليمان» تغمَّدهما الله بواسع رحمته وأحسن مَثُوبَتَهما.

وقد سارت اللجنة في عملها مُستهديةً بما سار عليه السابقون، من النَّقَلَة في صدر الإسلام، والتابعين لهم بإحسان حتى عصر النهضة الحديثة، وبما وَضعته مَجامع اللغة العربية من قواعد، وبما اتَّخذه الذين علَّموا الطب في العصر الحديث بالعربية من ضوابط، ألزموا بها أنفسهم وساروا عليها.

فمِمّا سار عليه النَّقَلَة الأقدمون: (١) تَحوير المعنى اللغويّ القديم للكلمة العربية، وتضمينها المعنى العلمي الحديث، و(٢) اشتقاق كلمات جديدة من أصول عربية أو مُعرَّبة للدلالة على المعنى الجديد، و(٣) ترجمة كلمات أعجمية وعَدُّها صحيحة.

وممّا وَضعته المَجامع - ولاسيَّما مَجمع القاهرة - من قواعد: (١) التوسُّع في المُولَّد من الكَلِم ولاسيَّما ذلك القسم الذي جرى فيه المُولِّدون على أَقْيِسَةِ كلام العرب، من مجاز أو اشتقاق أو نحوهما، كاصطلاحات العلوم والصناعات وغير ذلك، وحكمه أنه عربيّ سائغ، و(٢) إجازة استعمال بعض الألفاظ الأعجمية - عند الضرورة - على طريقة العرب في تعريبهم، و(٣) الاتِّفاق على قياسيّة عدد من الصِّيَغ الاشتقاقية المُهمَّة كصيغة فِعَالة للحِرَف أو شبهها، وصيغة مَفْعَلَة للمكان الذي تكثر فيه الأعيان، وصيغتَيْ فُعَال وفَعَل للمَرَض، وصيغة فَعَلان لما يدلّ على تقلُّب واضطراب... وغيرُها كثير.

العربية، وتُتاح للأطباء وسائر العاملين الصحيِّين ولطَلَبة كليات الطب وسائر كليات العلوم الصحية إتاحة ميسورة للجميع.

وهذه الإخراجة التي بين يديك، حصيلة جهد متواصل اضطلع به البرنامج العربي لمنظمة الصحة العالمية لإتاحة المصطلحات الأساسية في مختلف فروع العلوم الطبية والصحية ووضعها في متناول الأطباء وأبنائنا الطلاب العرب وغيرهم ممن يراولون الكتابة العلمية باللغة العربية.

ولابد لي في الختام أن أذكر بالشكر والتقدير أصحاب الفضل - بعد الله عز وجل - في إطلاق هذه المسيرة المباركة، ولاسيّما اتحاد الأطباء العرب، وخصوصًا أمينه المساعد الأسبق الدكتور عزّة مصطفى، الذي خرج بفكرة توحيد المصطلحات الطبية والصحية إلى حيِّز الواقع، ورعى خطواتها الحاسمة الأولى حتى ظهرت الطبعة الأولى للمعجم الطبي الموحَّد، ثم مجلس وزراء الصحة العرب، الذي تبنَّى مواصلة العمل في المعجم، وعهد بها إلى المكتب الإقليمي لمنظمة الصحة العالمية، وأعضاء لجنة توحيد المصطلحات الأولى، ومقررها الأستاذ الدكتور محمود الجليلي، ثم الأعضاء الذين انضمُّوا إلى لجنة توحيد المصطلحات على مراحل، ومقرِّر هذه اللجنة إلى اليوم الأخ الدكتور محمد هيثم الخياط، وفقيد الطب واللغة والفضل الأستاذ الدكتور صادق الهلالي تغمَّده الله برحمته، الذي كان له وللأخ الدكور قاسم سارة فضل تحقيق القفزة الكبيرة التي بلغت بمصطلحات المعجم الطبي الموحَّد مئة وأربعين ألف مصطلح، ولكل من ساهم برأي أو نقد أو تصحيح.

داعيًا المولى عز وجل أن يجعل هذا العمل خالصًا لوجهه الكريم، وأن يقيِّض له دائمًا من يضطلع بتطويره وتحديثه وتحسينه، وأن يحقِّق به تعريب العلوم الصحية في الوطن العربي كلِّه، وما ذلك على الله بعزيز.

بسم الله الرحمن الرحيم

تقـديم

الدكتور حسين عبد الرزاق الجزائري
المدير الإقليمي لمنظمة الصحة العالمية لشرق المتوسط

أكَّدت الخبرات المدانة المُسْنَدَة بالبيِّنات أهمية إتاحة المعلومات الطبية وتوصيل الرسالات الصحية باللغة التي يتكلَّمها الناس ويتعاملون بها فيما بينهم، ويَبُثُّون بها همومهم، ويحلّون بها مشاكلهم. كما أوضحت الدراسات المتعمِّقة ما سبق أن بيَّنَتْه الملاحظات البسيطة، من أن التعامُل مع الناس باستعمال لغات أجنبية وغريبة عليهم، تفرض جوًّا من الغربة والجفوة بين من يقدِّم الخدمة وبين من يتلقَّاها، وأن الكثير من الالتباس والخلط يقع بين هؤلاء وهؤلاء، ويذهب صحيته الكثير من الناس الذين كان من الممكن إنقاذ حياتهم، وتوفير كثير من أعباء المرض والعجز عليهم وعلى المجتمع، لو أننا حَرَصْنا كمقدِّمين للرعاية الصحية على توصيل المعلومة إليهم باللغة التي يَألَفُونها، والطريقة التي يفهمونها ويتمثَّلونها.

وقد حدا ذلك بوزراء الصحة في إقليم شرق المتوسط، ولاسيَّما وزراء الصحة العرب، أن يتبنّوا مبادرة اتحاد الأطباء العرب في أواخر الستّينات من القرن الماضي، بإصدار المعجم الطبي الموحَّد ومواصلة تحديثه، ثم أن يعملوا مع المدير العام لمنظمة الصحة العالمية على إنشاء البرنامج العربي للمنظمة، ثم أن يصدروا في اللجنة الإقليمية لشرق المتوسط قرارَهُم بضرورة التعليم باللغة الوطنية، ثم قرارَهُم بتخصيص نسبة مئوية من ميزانيّاتهم في منظمة الصحة العالمية لدعم التعليم والتثقيف باللغة الوطنية.

وقد اضطلع المكتب الإقليمي بفضل الله، ثم استجابةً لقرارات وزراء الصحة العرب، بمسؤولية إصدار المعجم الطبي الموحّد ثم تحديثه، إلى أن بلغ ما تراه اليوم بطبعته الورقية وبإخراجته الإلكترونية المتاحة على أقراص مكتنزة وعلى الشبكة العالمية للمعلومات (الإنترنت) التي تشتمل على نيِّف ومئة وأربعين ألف مصطلح، فضلًا عمّا اشتُقَّ منه من معاجم تخصُّصية في طب الأسنان والصيدلة والتشريح وغيرها؛ كما اضطلع المكتب الإقليمي ولاسيَّما بعد أن انتقلت إليه مسؤولية البرنامج العربي لمنظمة الصحة العالمية بترجمة ما يُتَّفق على ترجمته من منشورات المنظمة إلى اللغة العربية، وبإصدار المنشورات التي تُعَدُّ في المكتب الإقليمي بكل علم من العلوم الصحية والطبية من مختلف البلدان

المحتوى

شكر وتقدير

إن منظمة الصحة العالمية تتقدم بالشكر والتقدير لكل من ساهم في إعداد معجم التَّشريح الموحد الذي استفردت معظم مصطلحاته من المعجم الطبي الموحد، وتخص منهم بالذكر السادة أعضاء المجامع اللغوية العربية في كل من القاهرة ودمشق وعمان وبغداد، والجامعات والمؤسسات التعليمية الطبية والصحية في الوطن العربي، والأساتذة أعضاء لجنة العمل الخاصة بالمصطلحات الطبية العربية في المكتب الاقليمي لمنظمة الصحّة العالمية بشرق البحر المتوسّط، وأعضاء اللجان التي شكلها المدير الإقليمي لمنظمة الصحة العالمية لإعداد هذا المعجم بصورته النهائية وهم: الدكتور محمد هيثم الخياط مقرر اللجنة، الدكتور أحمد ذياب، والدكتور محمد توفيق الرخاوي، وقد تمّ الإعداد بالصورة النهائية التي نرى المعجم عليها اليوم في وحدة المصطلحات في المكتب الإقليمي لشرق المتوسط لمنظمة الصحة العالمية بإشراف مقرر لجنة العمل الخاصة بالمصطلحات الطبية في منظمة الصحة العالمية الدكتور محمد هيثم الخياط.

مَكتَبة لُبنَان - نَاشِرُون

تُرحِّب منظمة الصحة العالمية بتلقي الاستفسارات والاقتراحات حول المصطلحات الواردة في هذا المعجم إلى وَحدة المصطلحات في قسم الإعلام الطبي والصحي بمنظمة الصحة العالمية، إقليم شرق المتوسط، شارع عبد الرزاق السنهوري، مدينة نصر - صندوق بريد ٧٦٠٨، القاهرة ١١٣٧١، جمهورية مصر العربية، أو على البريد الإلكتروني HBI@emro.who.int أو بواسطة الفاكس (٢٠٢٦٧٠٢٤٩٢ + أو ٢٠٢٦٧٠٢٤٩٤ +) للحصول على أحدث المعلومات عن المصطلحات الجديدة، وعن الطبعات المحدثة المتوافرة. ثم إن ذكر مستحضرات دوائية أو منتوجات لشركات مُعيَّنة، لايقصد به أن منظمة الصحة العالمية تخصها بالتزكية أو التوصية، تفضيلًا لها على ما لم يرد ذكره من الشركات أو المنتوجات ذات الطبيعة المماثلة.

ISBN: 9953-33-479-X

مُنظَّمة الصِّحَّة العالميَّة

مُعجم التّشريح المُوحّد

إنكليزيّ - عربيّ

مُنَظَّمَة الصِّحَّة العَالِمِيَّة

مُعجَمُ التَّشْرِيحِ المُوَحَّد

إنْكليزيّ - عَرَبِيّ







ISBN 9953-33-479-X